

Fwd: RADICACIÓN DE OFICIO// RAD: 68001310300820220017300// DTE: SAUL CARREÑO CARREÑO // DDO: SURAMERICANA Y JHONSON & JOHNSON DE COLOMBIA SA// LLTO GTIA: CHUBB SEGUROS COLOMBIA SA//BPDC

Direccion Medica <dirmedica@clinicachicamocha.com>

Mar 2/07/2024 2:46 PM

Para: Juzgado 08 Civil Circuito - Santander - Bucaramanga <j08ccbuc@cendoj.ramajudicial.gov.co>
CC: bsalazar@bstlegal.com <bsalazar@bstlegal.com>; OSCAR ALFREDO LOPEZ TORRES <oscalconsultoresprofesionales@oscal.net>

  3 archivos adjuntos (1 MB)

SOLICITUD SAUL CARREÑO CARREÑO.pdf; LECTURAS.zip; 1. AY. D. ABRIL 17 DE 2.015.pdf;

No suele recibir correos electrónicos de dirmedica@clinicachicamocha.com. [Por qué esto es importante](#)



2. AY. D. NOV. 10 DE 2.016.zip

Buenas tardes,

Dando alcance al correo que precede, remito archivo No. 2. que complementa la respuesta dada.

Agradezco confirmar.

Cordialmente,

----- Forwarded message -----

De: **Dirección Medica** <dirmedica@clinicachicamocha.com>

Date: mar, 2 jul 2024 a las 14:42

Subject: RADICACIÓN DE OFICIO// RAD: 68001310300820220017300// DTE: SAUL CARREÑO CARREÑO // DDO: SURAMERICANA Y JHONSON & JOHNSON DE COLOMBIA SA// LLTO GTIA: CHUBB SEGUROS COLOMBIA SA//BPDC

To: <j08ccbuc@cendoj.ramajudicial.gov.co>

Cc: <bsalazar@bstlegal.com>, OSCAR ALFREDO LOPEZ TORRES <oscalconsultoresprofesionales@oscal.net>

Respetuoso saludo,

En atención a su oficio sobre el asunto en referencia, me permito remitir respuesta para su conocimiento y fines pertinentes.

Agradezco su amable atención

--



3. AY. D. MAYO 26 DE 2.018.zip

Luis Francisco Silva Pérez
Director Médico
Clínica Chicamocha S.A

--

Luis Francisco Silva Pérez
Director Médico
Clínica Chicamocha S.A

DIRMED-0301- 00592-24
Bucaramanga, junio 24 de 2.024

Señores
JUZGADO OCTAVO CIVIL DEL CIRCUITO DE BUCARAMANGA
Atención:
LAURA CONSTANZA RODRIGUEZ DELGADO
Secretaria
Ciudad

Referencia:
Radicación: 68001-31-03-008-2022-00173-00
Proceso: Declarativo
Demandante: Saúl Carreño Carreño
Demandado: Johnson & Johnson de Colombia S.A y Otros

En atención a su oficio No. 474 de la referencia calendado 19 de junio de 2.024 mediante el cual solicita las radiografías e imágenes con ocasión de la atención médica brindada al señor Saúl Carreño Carreño identificado con cédula de ciudadanía No. 1.721.269, me permito remitir al correo electrónico mencionado en su comunicado: j08ccbuc@cendoj.ramajudicial.gov.co, archivo que contiene las imágenes y lecturas de las radiografías efectuadas al señor Saúl Carreño Carreño durante las atenciones prestadas en esta Institución, en abril 17 de 2.015, noviembre 10 de 2.016 y el 26 de mayo de 2.018.

Cordialmente,



LUIS FRANCISCO SILVA PEREZ, MD.
Director Médico

CLINICA CHICAMOCHA S.A.

Usuario: MANGARITA

RESULTADO DE APOYO DIAGNÓSTICO

Fecha de Impresión : 24-may.-2024
Página 1 de 1

Dr: NESTOR MANTILLA LEON

Paciente CARREÑO CARREÑO SAUL
Sexo: MASCULINO

Nº Historia 1721269

Edad: 74 año(s) Telefono: 6996101 31740166

Exámen solicitado: RADIOGRAFIA DE PELVIS O ARTICULACION
COXO-FEMORAL (AP LATERAL)

Fecha de Realización: 17/04/2015 09:22:47
p.m.

Informe Fecha de Transcripción: 20-abr.-2015 10:51 am

Nº Resultado: 189,474

PELVIS

EN LAS PROYECCIONES OBTENIDAS SE OBSERVA REEMPLAZO TOTAL DE CADERA IZQUIERDA CUYOS COMPONENTES PROTESICOS SE ENCUENTRAN INTEGROS Y EN ADECUADA POSICION.

HAY AUMENTO DEL VOLUMEN Y DENSIDAD DE LOS TEJIDOS BLANDOS ADYACENTES QUE SUGIEREN CAMBIOS POST-QUIRURGICOS RECIENTES.

EL RESTO DE PLANOS GRASOS Y PLANOS MUSCULARES NO PRESENTAN ALTERACIONES.

EN LA CADERA DERECHA SE OBSERVA MODERADA DISMINUCION DEL ESPACIO ARTICULAR COXOFEMORAL CON MODERADA REACCION DE ESCLEROSIS POR ROCE.

NO SE APRECIAN LESIONES OSEAS DE TIPO TRAUMATICO EN ESPECIAL LINEAS DE FRACTURA.

ATENTAMENTE,

DR. ARISTIDES SOTOMAYOR RUBIO
MEDICO RADIOLOGO

JNM

Atentamente:

Firma y Sello

Usuario Transcriptor:
ARISTIDES SOTOMAYOR RUBIO

CLINICA CHICAMOCHA S.A.

Usuario: MANGARITA

RESULTADO DE APOYO DIAGNÓSTICO

Fecha de Impresión : 24-may.-2024
Página 1 de 1

Dr: NESTOR MANTILLA LEON

Paciente CARREÑO CARREÑO SAUL
Sexo: MASCULINO

Nº Historia 1721269

Edad: 74 año(s) Telefono: 6996101 31740166

Exámen solicitado: RADIOGRAFIA DE PELVIS O ARTICULACION
COXO-FEMORAL (AP LATERAL)

Fecha de Realización: 10/11/2016 07:47:31
p.m.

Informe Fecha de Transcripción: 14-nov.-2016 12:23 pm

Nº Resultado: 279,798

PELVIS PORTATIL

SE OBSERVA REEMPLAZO TOTAL DE LA CADERA DERECHA CUYOS ELEMENTOS PROTESICOS SE ENCUESTRAN EN ADECUADA POSICION Y SIN SIGNOS DE AFLOJAMIENTO ANOTANDOSE EDEMA Y AIRE EN LOS TEJIDOS BLANDOS ADYACENTES EN RELACION A CAMBIOS POST-QUIRURGICOS RECIENTES.

ASI MISMO SE OBSERVA ANTIGUO REEMPLAZO TOTAL DE LA CADERA IZQUIERDA CUYOS ELEMENTOS PROTESICOS SE ENCUESTRAN EN ADECUADA POSICION Y SIN SIGNOS DE AFLOJAMIENTO.

LA SINFISIS DEL PUBIS NO MUESTRA ALTERACION.

NO HAY CALCIFICACIONES INTRA NI PERIARTICULARES.

DRA. CAROLINA BUITRAGO AGUILAR.
MEDICA RADIOLOGA
RM 04759

JNM

Atentamente:

Firma y Sello

Usuario Transcriptor:
CAROLINA BUITRAGO AGUILAR

CLINICA CHICAMOCHA S.A.

Usuario: MANGARITA

RESULTADO DE APOYO DIAGNÓSTICO

Fecha de Impresión : 24-may.-2024
Página 1 de 1

Dr: NESTOR MANTILLA LEON

Paciente CARREÑO CARREÑO SAUL
Sexo: MASCULINO

Nº Historia 1721269

Edad: 74 año(s) Telefono: 6996101 31740166

Exámen solicitado: RADIOGRAFIA DE PELVIS O ARTICULACION
COXO-FEMORAL (AP LATERAL)

Fecha de Realización: 26/05/2018 03:42:37
p.m.

Informe Fecha de Transcripción: 30-may.-2018 11:07 am

Nº Resultado: 382,493

RX DE PELVIS

REEMPLAZO TOTAL DE CADERA DERECHA E IZQUIERDA CUYOS ELEMENTOS PROTESICOS MUESTRAS
ADECUADO EJE DE ALINEACION SIN SIGNOS DE AFLOJAMIENTO

RELACIONES ARTICULARES PRESERVADAS

DR. JUAN CARLOS PABON ROMERO
MEDICO RADIOLOGO RM 2784

AVP

Atentamente:

Firma y Sello

Usuario Transcriptor:
JUAN CARLOS PABON ROMERO



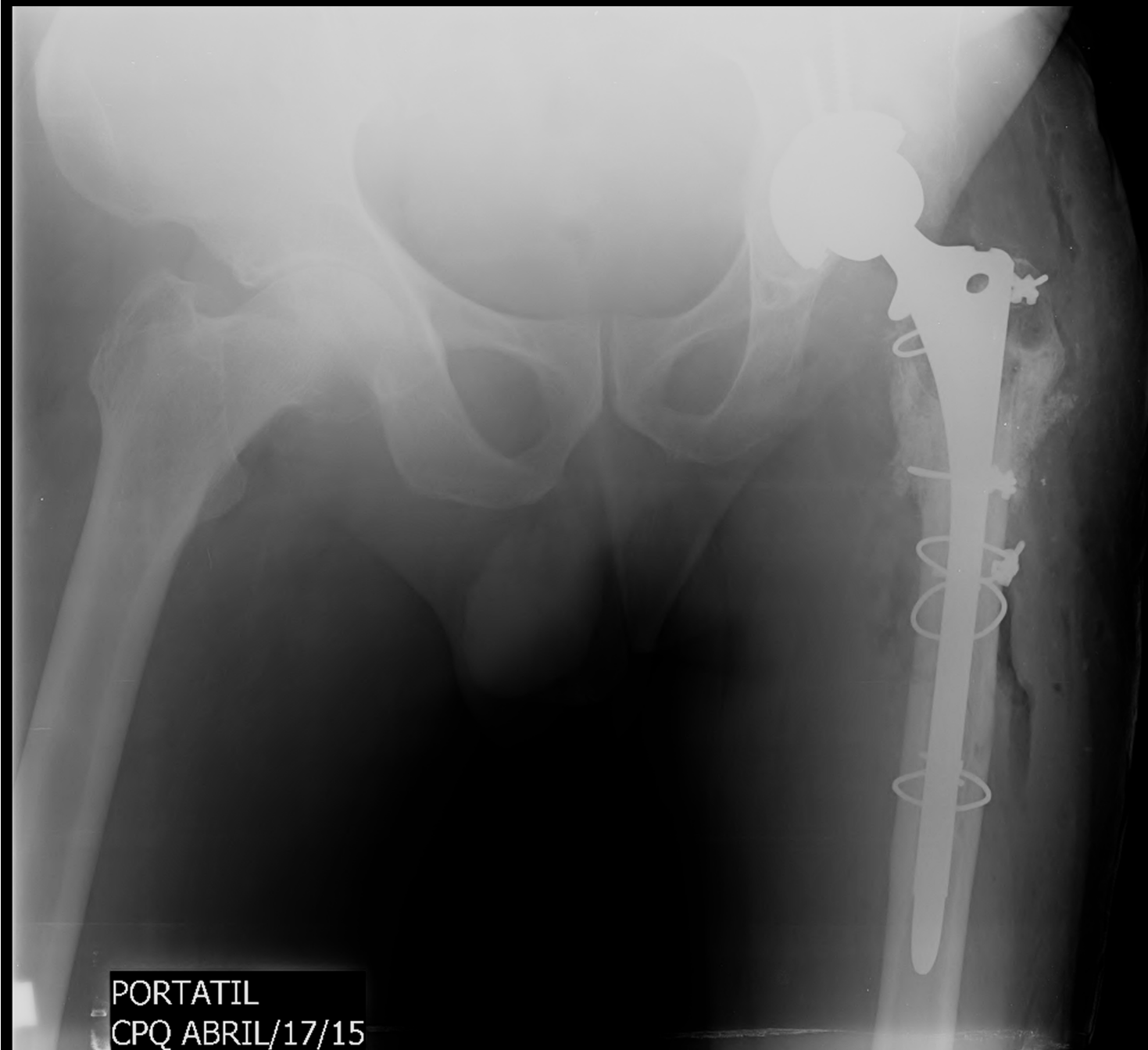

PORTATIL
CPQ ABRIL/17/15

S: 39

C: 512

W: 1024

Compressed 82:1

IM: 1001