

91605004

Fecha de muestra : 16-sep-2011 13:44

Fecha de Nacimiento :

Fecha de Impresión:

Edad 49 Años Sexo F

Médico BONILLA RODRIGUEZ CARLOS FERNA

Telefono 3118180364

Servicio CONSULTA EXTERNA

Orden No 91605004
Paciente REYES ORDOÑEZ CLAUDIA PATRICIA
Empresa PATOLOGIA EPS SANITAS
Documento Id 51663979
Sede SALITRE EPS
Direccion cra 13an. 150-25

ANATOMOPATOLOGIA
BIOPSIA DE CUELLO UTERINO

DIAGNOSTICO CLINICO

SUNORSORRAGIA

DR. BONILLA

DESCRIPCION MACROSCOPICA

Rotulado "Cervix" En formol se recibe un fragmento laminar de tejido pardo claro, que mide 0.3 x 0.3 x 0.3 cm. Se procesa todo en un bloque como A.

Rotulado "Endocervix" En formol se recibe múltiples fragmentos de tejido muco hemorrágico, que ocupan un volumen aproximado de 0.1 cc. Se procesa todo en un bloque como B.

Dra. Navarrete

DESCRIPCION MICROSCOPICA

VER DIAGNOSTICO.

DIAGNOSTICO

A. CERVIX; BIOPSIA:

- CERVICITIS CRÓNICA CON CAMBIOS NUCLEARES REACTIVOS Y CAMBIOS POR DIATERMIA.
- NEGATIVO PAERA LESIÓN ESCAMOSA INTRAEPITELIAL O INFECCIÓN POR HPV EN EL MATERIAL EXAMINADO.

B. ENDOCÉRVIX; BIOPSIA:

- TIRAS DE EPITELIO ENDOCERVICAL SIN SOPOR ESTROMAL DE ASPETO USUAL.

OBSERVACIONES

NINGUNA

FECHA DE VALIDACION

11/10/2011

Firma Responsable:


GERMANY L. BECTRA
R.M. 13.259.233

Preliminar

Página N° 1

Nombre de la sede	No. Admisión	Fecha del examen
CLÍNICA UNIVERSITARIA COLOMBIA		15 / 9 / 2011
		Documento de Identificación
CLAUDIA REYES	49 AÑOS	Tipo C.C. No 51663979
Cuello del Útero o Cópula (Únique sobre la gráfica el hallazgo colposcópico encontrado)		Hallazgos colposcópicos
		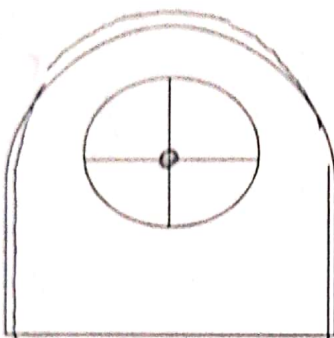 ☐ Epitelio Columnar
		☐ Zona Acetoblanca
		☐ Leucoplasia
		☐ Base
		☐ Mosaico
		☐ Vasos Atípicos
		☐ Colpitis
		☐ Infección por VPH
		☐ Biopsia

INDICACIÓN:

SINUSORRAGIA

CONIZACION HACE 4 AÑOS

I. NORMAL (Marque con una "X" la condición encontrada)		
☒ Epitelio escamoso original	☐ Epitelio columnar	☐ Zona de transformación normal
II. ANORMAL (Marque con una "X" la condición encontrada)		
Cambios menores	Cambios mayores	Ubicación
☐ Epitelio Acetoblanco Plano	☐ Epitelio Yodo negativo	☐ Lesión en Zona de transformación
☐ Epitelio Acetoblanco Micropapilar	☐ Leucoplasia	☐ Lesión fuera de Zona de transformación
☒ Punteado	☐ Mosaico	
	☐ Vasos Atípicos	
III. COLPOSCOPIA INSATISFACTORIA (Marque con una "X" la condición encontrada)		
☒ Unión escamocelular no visible	☐ Inflamación o atrofia severas	☐ Cérvix no visible
IV. HALLAZGOS MISCELÁNEOS (Marque con una "X" la condición encontrada)		
☐ Superficie micropapilar	☐ Inflamación	☐ Úlcera
☐ Condiloma exofítico	☐ Atrofia	☐ Otro, ¿Cuál?
V. TOPOGRAFÍA DE LA IMAGEN CERVICAL (Marque con una "X" la condición encontrada)		
☐ Periférica	☒ Central	☐ Periférica y Central
		☐ Exo y Endocervical
VI. IMPRESIÓN DIAGNÓSTICA (Marque con una "X" la condición encontrada)		
☐ Papiloma	☐ Distrófico	☐ Ca Invasor
☒ Inflamatorio	☐ Neoplasia Intraepitelial de Cérvix (NIC)	☐ Otro, ¿Cuál?

COMPLETA NO SATISFACTORIA- PUNTEADO FINO PERIOCE. SE REALIZA CEC- CUBO

VPH: Virus Papiloma Humano

NOMBRE DEL EXAMINADOR

CARLOS FERNANDO BONILLA

CENTRAL DE PROCEDIMIENTOS

Carlos F. Bonilla
GINECOLOGO ONCOLOGO
INSTITUCIÓN NACIONAL DE CANCEROLOGÍA
TEL. 01 (57) 321 713

CARGO

GINECOLOGO ONCOLOGO

Original: Paciente - Copia: Archivo

###