

GARCÍA & ASOCIADOS
ABOGADOS CONSULTORES

RAMA JUDICIAL DEL PODER PÚBLICO Consejo Superior de la Judicatura
DATOS PARA RADICACIÓN DEL PROCESO

JURISDICCIÓN:	JUEZ CIVIL DEL CIRCUITO DE BOGOTA – D.C ®.
Grupo Clase de Proceso	VERBAL

Nro.	Folios Correspondientes en Original:	293
	Folios Archivo	16
	Total Folios	309

DEMANDANTE:

JORGE ELIECER	PRADA	93.118.656
Nombre	1° Apellido	2° Apellido
		C.C.

DEMANDADOS:

ALLIANZ SEGUROS SA	860.026.182-5
Nombre	NIT.

APODERADO(S):

DIEGO ROLANDO	GARCÍA	SÁNCHEZ	8.355.407	160.180
Nombre	1° Apellido	2° Apellido	C.C.	T.P.

ANEXOS

Poderes Amparo de pobreza Las descritas como prueba documental
--

NUMERO DE RADICACIÓN DEL JUZGADO	
----------------------------------	--

GARCIA & MANRIQUE
ABOGADOS CONSULTORES

Medellín, Antioquia, mayo de 2.023.

Señor (a)

JUEZ CIVIL DEL CIRCUITO DE BOGOTÁ D.C.®
E.S.D.

DEMANDANTES : JORGE ELIECER PRADA Y OTROS.
DEMANDADOS : ALLIANZ SEGUROS S.A. Y OTROS.
PROCESO : VERBAL
ASUNTO : ESCRITO DE DEMANDA.

DIEGO ROLANDO GARCÍA SÁNCHEZ, abogado inscrito, identificado como aparece al pie de mi firma, y obrando en nombre y representación de la parte demandante, me permito presentar demanda con pretensión declarativa de responsabilidad civil extracontractual en contra de las siguientes personas: En calidad de propietario y conductor **YEISONN FERNANDO OVIEDO PINEDA**, identificado con la cédula de ciudadanía No. 1.110.526.205 y en calidad de asegurador **ALLIANZ SEGUROS S.A.**, identificada con el NIT. 860.026.182-5, representada legalmente por el señor **ARTURO SANABRIA GÓMEZ**, identificado con la cédula de ciudadanía Nro. 79.451.316 o por quien haga sus veces, lo anterior para obtener la reparación de los perjuicios patrimoniales y extrapatrimoniales causados a mis representados, con ocasión del accidente de tránsito ocurrido el día 24 de febrero del año 2023, siniestro causado por el conductor del vehículo de placas LJV-928, vinculado jurídicamente con los demandados en las calidades mencionadas.

La presente se estructura de la siguiente manera:

I. PARTES

DEMANDANTES

Intervienen como demandantes en el siniestro de la referencia por la muerte del señor **ANDRÉS PRADA CALDERON**.

En calidad de padre **JORGE ELIECER PRADA**, identificado con la cédula de ciudadanía No. 93.118.656, con domicilio en el municipio de Espinal-Tolima

En calidad de madre **SANDRA PATRICIA CALDERÓN CASTRO**, identificada con la cédula de ciudadanía No. 52.647.527, con domicilio en el municipio de Espinal-Tolima.

En calidad de hermana **ANYI KATERIN CALDERÓN**, identificada con la cédula de ciudadanía No. 1.105.685.297, con domicilio en el municipio de Espinal-Tolima.

GARCIA & MANRIQUE
ABOGADOS CONSULTORES

En calidad de hermana **LAURA PRADA CALDERÓN**, identificada con la cédula de ciudadanía No. 1.105.692.299, con domicilio en el municipio de Espinal-Tolima.

En calidad de hermana **MARÍA ROSALÍA PRADA CALDERÓN**, identificada con la cédula de ciudadanía No. 1.105.690.872, con domicilio en el municipio de Espinal-Tolima.

DEMANDADOS

En calidad de propietario y conductor **YEISONN FERNANDO OVIEDO PINEDA**, identificado con la cédula de ciudadanía No. 1.110.526.205 con domicilio en el Espinal-Tolima.

En calidad de asegurador la sociedad **ALLIANZ SEGUROS S.A.**, identificada con el NIT. 860.026.182-5, con domicilio en la ciudad de Bogotá D.C., representada legalmente por el señor **ARTURO SANABRIA GÓMEZ**, identificado con la cédula de ciudadanía Nro. 79.451.316 o por quien haga sus veces.

II. FUNDAMENTOS FÁCTICOS

PRIMERO. El día 24 de febrero del año 2023, en la carrera 9 con calle 13, del municipio de El Espinal -Tolima, el conductor del vehículo de placas **LJV-928**, quien transitaba por la calle 13, causó un accidente de tránsito del que fue víctima el señor **ANDRÉS PRADA CALDERON**, quien en vida se identificaba con la cédula de ciudadanía No. 1.007.443.140, quien se movilizaba en la motocicleta de placas **MYY-90G**.

SEGUNDO. Para el día del accidente el vehículo de placas **LJV-928**, era conducido por su propietario señor **YEISONN FERNANDO OVIEDO PINEDA**, identificado con la cédula de ciudadanía No. 1.110.526.205 y se encontraba asegurado para el riesgo de responsabilidad civil extracontractual con la compañía **ALLIANZ SEGUROS S.A.**, por medio del contrato de seguro.

TERCERO. El siniestro ocurrido tuvo consecuencias fatales para el señor **ANDRÉS PRADA CALDERON**, quien falleció como consecuencia de las graves lesiones generadas por el conductor del vehículo de placas **LJV-928**, quien no respetó la señal SR01 de PARE, ubicada sobre su carril, invadiendo la trayectoria que ostentaba el motociclista, quien se movilizaba sobre la carrera 9 debidamente posicionado y con plena prelación vial, siendo impactado con la parte frontal del vehículo asegurado, rodante que circulaba en ejercicio de una actividad peligrosa, bajo la guarda, instrucción, coordinación, dirección y control de su propietario y conductor.

GARCIA & MANRIQUE
ABOGADOS CONSULTORES

CUARTO. El día de ocurrencia del accidente se hizo presente en el lugar de los hechos la autoridad de tránsito adscrita a la Inspección de Policía y Tránsito de la Alcaldía Municipal de El Espinal, quienes realizaron el informe policial de accidente de tránsito. En el documento referido fue codificado el conductor del vehículo asegurado con la hipótesis 112 que indica, “Desobedecer señales o normas de tránsito” y al conductor de la motocicleta con la hipótesis 157. Conducir sin licencia.

QUINTO. Con ocasión a la muerte del señor **ANDRÉS PRADA CALDERON**, la Fiscalía 23 Seccional, Espinal-Tolima, inició indagación por el delito de Homicidio Culposo, asunto direccionado bajo el Código Único de Investigación 732686099121202380009, y dentro del cual ostenta la calidad de indiciado el señor **YEISONN FERNANDO OVIEDO PINEDA**.

SEXTO. El día de los hechos el señor **ANDRÉS PRADA CALDERON**, fue trasladado al hospital San Rafael E.S.E. Espinal -Tolima, en donde recibió atención hospitalaria hasta el día 17 de marzo de 2023, fecha en la que fallece debido a las lesiones derivadas del accidente de tránsito.

SÉPTIMO. El señor **ANDRÉS PRADA CALDERON (q.e.p.d)**, para la fecha de ocurrencia del accidente en el cual perdió su vida, contaba con la edad de 21 años, se deduce que al antes nombrado le quedaban 59.0 años o 708 meses de vida probable., y para el momento del accidente prestaba sus servicios para la Policía Nacional, desde el 28 de diciembre de 2021, devengando un salario de Un Millón Ochocientos Treinta y Cinco Mil Setenta y Dos Mil Pesos (\$1'835.072), valor al que debe incluirse el factor prestacional en razón de un 25% de los ingresos percibidos, lo que corresponde a la suma de (\$ 458.768), quedando como base salarial para la liquidación de su perjuicio patrimonial la suma de (\$2'293.840).

SÉPTIMO. Para el momento de la ocurrencia del siniestro el núcleo familiar del señor **ANDRÉS PRADA CALDERON (q.e.p.d.)**, se encontraba conformado sus padres **JORGE ELIECER PRADA** y **SANDEA PATRICIA CALDERÓN CASTRO** y sus hermanas **ANYI KATERIN CALDERÓN**, **LAURA PRADA CALDERÓN** y **MARÍA ROSALÍA PRADA CALDERÓN**, quienes sufrieron un daño irreparable con la muerte trágica e inesperada de quien era un buen esposo, padre, hijo y hermano, quedando seriamente afligidos y afectados con el evento ocurrido.

OCTAVO. Los señores **JORGE ELIECER PRADA** y **SANDRA PATRICIA CALDERÓN CASTRO**, padres del occiso dependían de un todo de su hijo, quien de sus ingresos destinaba la suma de Cuatrocientos Mil pesos (\$400.000) a cada uno de ellos.

GARCIA & MANRIQUE
ABOGADOS CONSULTORES

NOVENO. La familia de la víctima sufrió graves y grandes perjuicios, tanto de índole extrapatrimonial, por la congoja y sufrimiento que representó la muerte trágica e inesperada de quien fuera un buen hijo y hermano, quienes tuvieron que afrontar de manera inesperada la muerte de su ser amado, con quien tenían grandes lazos de amor, agregando que la estructura familiar se vio destruida con este siniestro, el cual generó un cambio grave y constante en el proyecto de vida de la familia del señor **ANDRÉS PRADA CALDERON** (q.e.p.d.).

DÉCIMO. Es innegable que, con la pérdida de su esposo, padre, hijo y hermano los hoy demandantes se verán privados de disfrutar de los instantes que la vida ofrece al lado de los seres queridos, como en fechas especiales de fin de año, cumpleaños, paseos, etc.

III. PRETENSIONES

PRIMERA. PRINCIPAL. Declárese mediante sentencia que haga tránsito a cosa juzgada, la responsabilidad civil, solidaria y extracontractual de: En calidad de propietario y conductor **YEISONN FERNANDO OVIEDO PINEDA**, identificado con la cédula de ciudadanía No. 1.110.526.205; por el accidente de tránsito causado el día 24 de febrero del año 2023, con el vehículo de placa **LJV-928**.

SEGUNDA. PRINCIPAL. Declárese mediante sentencia que haga tránsito a cosa juzgada, que dentro del contrato de seguro emitido por la compañía **ALLIANZ SEGUROS S.A.**, se configuró con el accidente ocurrido el siniestro para el amparo de responsabilidad civil que tenía para el momento del accidente el vehículo de placas **LJV-928**.

TERCERA. PRINCIPAL. Declárese mediante sentencia que haga tránsito a cosa juzgada, que la compañía **ALLIANZ SEGUROS S.A.**, se encuentra obligada al pago de la indemnización que les corresponden a los demandantes en sus calidades de víctimas de conformidad con el amparo que tenía el contrato de seguro para el riesgo de responsabilidad civil extracontractual del vehículo de placas **LJV-928**.

CUARTA. CONSECUENCIAL. Como consecuencia de la declaración solicitada en la "PRETENSION PRIMERA", condénese civilmente responsable a: En calidad de propietario y conductor **YEISONN FERNANDO OVIEDO PINEDA**, identificado con la cédula de ciudadanía No. 1.110.526.205, al pago de los perjuicios extrapatrimoniales causados a los demandantes; los cuales se discriminan a continuación:

a) PERJUICIOS PATRIMONIALES

RESUMEN PERJUICIOS PATRIMONIALES DE JORGE ELIECER PRADA

LUCRO CESANTE CONSOLIDADO:.....	\$ 801.946
LUCRO CESANTE FUTURO:.....	\$ 53'446.834

GARCIA & MANRIQUE
ABOGADOS CONSULTORES

TOTAL PERJUICIOS PATRIMONIALES:.....\$ 54'248.780

RESUMEN PERJUICIOS PATRIMONIALES DE SANDRA PATRICIA CALDERÓN CASTRO

LUCRO CESANTE CONSOLIDADO:.....\$ 801.946

LUCRO CESANTE FUTURO:.....\$ 107'118.106

TOTAL PERJUICIOS PATRIMONIALES:.....\$ 107'920.052

b) PERJUICIOS EXTRAPATRIMONIALES

El perjuicio inmaterial será estimado en razón de la gravedad de los hechos ocurridos, asignando a cada uno de los reclamantes una compensación en Salarios Mínimos Legales Mensuales Vigentes, la que se efectúa como medio para dar un precio al dolor pese a su naturaleza extrapatrimonial tanto en la esfera moral como en su vida en relación.

➤ **PERJUICIOS MORALES**

➤ Para el padre la víctima **JORGE ELIECER PRADA.**

Que se reconozca al señor **JORGE ELIECER PRADA**, por concepto de perjuicios morales una suma de dinero equivalente a 100 S.M.M.L.V. Esto por el sufrimiento, desmedro anímico, tristeza y aflicción que se materializó en su persona con ocasión al accidente de tránsito de la referencia en el cual perdió la vida su hijo **ANDRÉS PRADA CALDERON (q.e.p.d.)**.

➤ Para la madre de la víctima **SANDRA PATRICIA CALDERÓN CASTRO.**

Que se reconozca a la señora **SANDRA PATRICIA CALDERÓN CASTRO**, por concepto de perjuicios morales una suma de dinero equivalente a 100 S.M.M.L.V. Esto por el sufrimiento, desmedro anímico, tristeza y aflicción que se materializó en su persona con ocasión al accidente de tránsito de la referencia en el cual perdió la vida su hijo **ANDRÉS PRADA CALDERON (q.e.p.d.)**.

➤ Para la hermana de la víctima **ANYI KATERIN CALDERÓN.**

Que se reconozca a la señora **ANYI KATERIN CALDERÓN**, por concepto de perjuicios morales una suma de dinero equivalente a 50 S.M.M.L.V. Esto por el sufrimiento, desmedro anímico, tristeza y aflicción que se materializó en su persona con ocasión al accidente de tránsito de la referencia en el cual perdió la vida su hermano **ANDRÉS PRADA CALDERON (q.e.p.d.)**.

➤ Para la hermana de la víctima **LAURA PRADA CALDERÓN.**

GARCIA & MANRIQUE
ABOGADOS CONSULTORES

Que se reconozca a la señora **LAURA PRADA CALDERÓN**, por concepto de perjuicios morales una suma de dinero equivalente a 50 S.M.M.L.V. Esto por el sufrimiento, desmedro anímico, tristeza y aflicción que se materializó en su persona con ocasión al accidente de tránsito de la referencia en el cual perdió la vida su hermano **ANDRÉS PRADA CALDERON (q.e.p.d.)**.

➤ Para la hermana de la víctima **MARÍA ROSALÍA PRADA CALDERÓN**

Que se reconozca a la señora **MARÍA ROSALÍA PRADA CALDERÓN** por concepto de perjuicios morales una suma de dinero equivalente a 50 S.M.M.L.V. Esto por el sufrimiento, desmedro anímico, tristeza y aflicción que se materializó en su persona con ocasión al accidente de tránsito de la referencia en el cual perdió la vida su hermano **ANDRÉS PRADA CALDERON (q.e.p.d.)**.

➤ **DAÑO A LA VIDA EN RELACIÓN**

➤ Para el padre de la víctima **JORGE ELIECER PRADA**.

Que se reconozca al señor **JORGE ELIECER PRADA**, por concepto de daño a la vida en relación, una suma de dinero equivalente a 100 S.M.M.L.V. Esto por la alteración de su vida en relación, dado que se vio privada de disfrutar de los instantes que la vida ofrece al lado de los seres queridos, como en fechas especiales de fin de año, cumpleaños, paseos, etc; lo anterior con ocasión de la muerte de su hijo **ANDRÉS PRADA CALDERON (q.e.p.d.)**.

➤ Para la madre de la víctima **SANDRA PATRICIA CALDERÓN CASTRO**.

Que se reconozca a la señor **SANDRA PATRICIA CALDERÓN CASTRO**, por concepto de daño a la vida en relación, una suma de dinero equivalente a 100 S.M.M.L.V. Esto por la alteración de su vida en relación, dado que se vio privada de disfrutar de los instantes que la vida ofrece al lado de los seres queridos, como en fechas especiales de fin de año, cumpleaños, paseos, etc; lo anterior con ocasión de la muerte de su hijo **ANDRÉS PRADA CALDERON (q.e.p.d.)**.

➤ Para la hermana de la víctima **ANYI KATERIN CALDERÓN**.

Que se reconozca a la señora **ANYI KATERIN CALDERÓN**, por concepto de daño a la vida en relación, una suma de dinero equivalente a 50 S.M.M.L.V. Esto por la alteración de su vida en relación, dado que se vio privado de disfrutar de los instantes que la vida ofrece al lado de los seres queridos, como en fechas especiales de fin de año, cumpleaños, paseos, etc., lo anterior con ocasión de la muerte su hermano **ANDRÉS PRADA CALDERON (q.e.p.d.)**.

GARCIA & MANRIQUE
ABOGADOS CONSULTORES

➤ Para la hermana de la víctima **LAURA PRADA CALDERÓN**.

Que se reconozca a la señora **LAURA PRADA CALDERÓN**, por concepto de daño a la vida en relación, una suma de dinero equivalente a 50 S.M.M.L.V. Esto por la alteración de su vida en relación, dado que se vio privada de disfrutar de los instantes que la vida ofrece al lado de los seres queridos, como en fechas especiales de fin de año, cumpleaños, paseos, etc.; lo anterior con ocasión de la muerte su hermano **ANDRÉS PRADA CALDERON (q.e.p.d.)**.

➤ Para la hermana de la víctima **MARÍA ROSALÍA PRADA CALDERÓN**.

Que se reconozca a la señora **MARÍA ROSALÍA PRADA CALDERÓN**, por concepto de daño a la vida en relación, una suma de dinero equivalente a 50 S.M.M.L.V. Esto por la alteración de su vida en relación, dado que se vio privada de disfrutar de los instantes que la vida ofrece al lado de los seres queridos, como en fechas especiales de fin de año, cumpleaños, paseos, etc.; lo anterior con ocasión de la muerte su hermano **ANDRÉS PRADA CALDERON (q.e.p.d.)**.

QUINTA. CONSECUCIONAL. Como consecuencia de las declaraciones pedidas en la “PRETENSION SEGUNDA Y TERCERA”, condénese en favor del demandante y a cargo de la compañía **ALLIANZ SEGUROS S.A.**, al pago de la indemnización hasta del monto indemnizable en que sean condenados los demandados, esto conforme al contrato de seguro para el riesgo de responsabilidad civil del vehículo de placas **LJV-928**.

SEXTO. CONSECUCIONAL. Condenar a la compañía **ALLIANZ SEGUROS S.A.**, de conformidad con el artículo 1080 del Código de Comercio, al pago de los intereses moratorios causados iguales al certificado como bancario corriente por la Superintendencia Financiera aumentado en la mitad, sobre las sumas impuestas a cargo del asegurador y en favor de la demandante, desde el mes siguiente a la radicación de la reclamación directa a la compañía o desde el día de la notificación del auto admisorio¹ de la demanda al asegurador y hasta la fecha en que se efectúe el pago de las sumas concedidas.

SÉPTIMA. CONSECUCIONAL. Que se condene en costas y agencias en derecho a la parte demandada, este último concepto de conformidad con el acuerdo Nro. PSAA16-10554 del día 5 de agosto del año 2016 del Consejo Superior de la Judicatura.

IV. FUNDAMENTOS DE DERECHO

¹ De conformidad con el artículo 94 del C.G.P., la notificación del auto admisorio de la demanda produce el efecto del requerimiento judicial para constituir en mora al deudor.

GARCIA & MANRIQUE
ABOGADOS CONSULTORES

Código Civil Colombiano Art. 2341 y 2356, Ley 446 de 1998, Código de Comercio artículos 1077, 1080, 1127 y 1133, y en los artículos 368 y siguientes del Código General del Proceso.

COMO SUSTENTO JURISPRUDENCIAL DEL DAÑO MORAL

C. S. de J., Sala Civil, sent. 18 septiembre 2009, exp. 0001-3103-005-2005-00406-01, M.P. William Namén Vargas.

C. S. de J., Sala de Casación Civil, sent. 7. Septiembre 2001, exp. 61171, M. P. Silvio Fernando Trejos Bueno.

C. S. de J., Sala de Casación Civil, sent. 30 junio 2005, exp. 68001-3103-005-1998-00650.01, M. P. Jaime Alberto Arrubla Paucar.

C. S. de J., Sala de Casación Civil, sent. de 20 de enero de 2009, exp. 170013103005-1993-00215 01, M. P. Pedro Octavio Munar Cadena.

C. S. de J., Sala de Casación Civil, sent. 17 noviembre 2011, reff. 11001-3103-018-1999-00533-01, M. P. William Namén Vargas.

Sentencia de Unificación proferida por la Sala de lo Contencioso Administrativo de la Sección Tercera del Consejo de Estado, aprobada mediante acta del 28 de Agosto de 2014.

COMO SUSTENTO JURISPRUDENCIAL DEL DAÑO A LA VIDA EN RELACIÓN

Solo hasta el mes de mayo del año 2008, la Corte Suprema de Justicia profirió condena por este concepto.

C. S. de J., Sala Civil, sent. 13 de mayo 2008, exp. 11001-3103-006-1997-09327-01, M.P. Cesar Julio Valencia Copete.

C. S. de J., sent. 20 enero 2009, exp. 170013103005 1993 00215 01, M. P. Pedro Octavio Munar Cadena.

C. S. de J., Sala de Casación Civil, ref. 88001-31-03-001-2002-00099-01, M. P. Ariel Salazar Ramírez.

Sentencia de Unificación proferida por la Sala de lo Contencioso Administrativo de la Sección Tercera del Consejo de Estado, aprobada mediante acta del 28 de Agosto de 2014.

V. CUANTÍA Y COMPETENCIA

De acuerdo a lo dispuesto en el artículo 25 del Código General del Proceso, este proceso es de mayor cuantía, ya que el valor de las pretensiones de la demanda excede el equivalente a los 150 S.M.L.M.V.

GARCIA & MANRIQUE
ABOGADOS CONSULTORES

De la misma forma, por lo dispuesto en el numeral 1 del artículo 28 del Código General del Proceso, la competencia corresponde a Usted, señor (a) Juez Civil del Circuito De Bogotá D.C. (reparto), teniendo en cuenta la cuantía del asunto y el lugar de domicilio de la compañía ALLIANZ SEGUROS S.A., la cual escojo tratándose de varios demandados.

VI. TRÁMITE

Según lo dispuesto en el artículo 390 y siguientes del Código General del Proceso, a la presente demanda corresponderá el trámite del proceso verbal.

VII. MEDIOS DE PRUEBA

DOCUMENTALES

Solicito se decrete, aprecie y tenga como prueba documental las siguientes;

1. Fotocopia de los documentos de identificación de los demandantes.
2. Copia de los registros civiles de los demandantes.
3. Fotocopia de la cédula de John Fredy Rodríguez Restrepo.
4. Registro civil de nacimiento y defunción de John Fredy Rodríguez Restrepo.
5. Copia del Informe Policial de Accidente de Tránsito.
6. Historial del vehículo de placas LJV-928.
7. Copia del proceso penal adelantado por la Fiscalía 23 Seccional del Espinal- Tolima.
8. Copia de la historia clínica.
9. Certificados emitidos por dirección de talento humano y tesorero general de la Policía Nacional.
10. Experticio técnico mecánico realizado a la motocicleta de placas MYY-90G
11. Consulta de localización emitida por Litigio Virtual.
12. Certificado de existencia y representación de las compañías demandadas.

Conforme el artículo 245 del Código General del Proceso, me permito manifestar que la prueba documental No. 7 reposan en original en la Fiscalía 23 Seccional del Espinal- Tolima.

La prueba documental No. 8 reposa en original a cargo del Hospital San Rafael E.S.E. Espinal -Tolima.

La prueba documental No. 9 reposa en original a cargo de la Policía Nacional.

EXHIBICIÓN DE DOCUMENTOS

Solicito se decrete la exhibición del documento que será enunciado y que manifestamos se encuentran en poder del asegurador demandado, quien a la fecha de presentación de la demanda no ha entregado copia del mismo a mi representado, afirmación que realiza el demandante bajo la gravedad de juramento; lo anterior a fin de probar los hechos que serán enunciados:

GARCIA & MANRIQUE
ABOGADOS CONSULTORES

Para probar la vigencia del contrato de seguro y las coberturas para el riesgo de responsabilidad civil contractual que tenía para el momento del accidente el vehículo de placas **LJV-928**; solicito se ordene a **ALLIANZ SEGUROS S.A.**, exhibir copia de la solicitud de aseguramiento, caratula de la póliza y condicionado general y particular del contrato de seguro que cubría el riesgo referido del vehículo causante del siniestro.

La solicitud de exhibición de documento se hace con fundamento en los artículos 265 y 266 del Código General del Proceso.

JURAMENTO ESTIMATORIO

Como medio de prueba de la cuantía me permito con fundamento en el artículo 206 del Código General del Proceso, estimar de manera razonable y bajo la gravedad de juramento, el perjuicio patrimonial que se solicita en la demanda, el cual pasa a discriminarse a continuación:

a) **PERJUICIOS PATRIMONIALES**

METODOLOGÍA DE LIQUIDACIÓN

LUCRO CESANTE CONSOLIDADO:

Teniendo en cuenta que, para el 17 de marzo del 2023, fecha en la que perdió la vida, el señor **ANDRÉS PRADA CALDERON**, contaba con 21 años, se deduce que al antes nombrado le quedaban 59.0 años o 708 meses de vida probable.

Desde la muerte del señor **ANDRÉS PRADA CALDERON**, ya se han consolidado 2 meses (*Tcons*), quedando futuros (*Tfut*) otros 706 meses.

Entonces, durante los 2 meses de lucro cesante consolidado, se asignará la mitad de la renta consolidada dejada de percibir por el fallecido en ese periodo a la compañera y la otra mitad, a los dos hijos.

Con el anterior valor se calcula la renta dejada de percibir por el fallecido durante el tiempo consolidado, así:

Los ingresos del señor **ANDRÉS PRADA CALDERON**, corresponde a la suma Un Millón Ochocientos Treinta y Cinco Mil Setenta y Dos Mil Pesos (**\$1'835.072**), valor al que debe incluirse el factor prestacional en razón de un 25% de los ingresos percibidos, lo que corresponde a la suma de (**\$ 458.768**), quedando como base salarial para la liquidación de su perjuicio patrimonial la suma de (**\$2'293.840**), de los cuales se le restaran los Ochocientos Mil Pesos (**\$800.000**), los cuales destinaba a sus padres **JORGE ELIECER PRADA** y **SANDRA PATRICIA CALDERÓN CASTRO**.

GARCIA & MANRIQUE
ABOGADOS CONSULTORES

Donde i = al interés mensual legal (0.004867) y $n = Tcons$. Desde la fecha del fallecimiento (17 de marzo de 2023) hasta el mayo de 2023 $Tcons = 2$ meses.

$$Rc = Ra \times (1+i)^n$$

$$LCC = \frac{\text{Renta Actualizada} \times (1+i)^n - 1}{\text{Intereses}}$$

$$LCC = \$ 800.000 \times \frac{(1+0.004867)^2 - 1}{0.004867}$$

$$LCC = \$ 800.000 \times \frac{(1.004867)^2 - 1}{0.004867}$$

$$LCC = \$ 800.000 \times \frac{1.009757 - 1}{0.004867}$$

$$LCC = \$ 800.000 \times \frac{0.009757}{0.004867}$$

$$LCC = \$ 800.000 \times 2.004867$$

LUCRO CESANTE CONSOLIDADO = \$ 1'603.893.

Se tiene, entonces, que durante el tiempo consolidado (2 meses) los padres del fallecido dejaron de percibir una renta total de (\$1'603.893), destinada al apoyo que su hijo habría brindado, si viviese, al grupo familiar.

Así, el valor de la renta consolidada a distribuir en el primer periodo, de 2 meses, para los padres (\$ 1'603.893), de los cuales se asignarán en partes iguales a cada uno de los padres, o sea la suma de (\$ 801.946).

LUCRO CESANTE FUTURO:

Teniendo en cuenta que, para el 17 de marzo del 2023, fecha en la que perdió la vida, el señor **ANDRÉS PRADA CALDERON**, contaba con 21 años, se deduce que al antes nombrado le quedaban 59.0 años o 708 meses de vida probable, al padre **JORGE ELIECER PRADA**, al momento del fallecimiento de su hijo tenía 66 años le esperan 18.2 años de vida probable de conformidad con la Resolución 1555 expedida por la Superintendencia Financiera el 30 de Julio 2010, así mismo la madre **SANDRA PATRICIA CALDERÓN CASTRO**, tenía 50 le esperan 36.2 años de vida probable de conformidad con la Resolución 1555 expedida por la Superintendencia Financiera el 30 de Julio 2010.

1. PRIMER MOMENTO:

GARCIA & MANRIQUE
ABOGADOS CONSULTORES

El señor **JORGE ELIECER PRADA**, para la fecha en que falleció su hijo tenía 66 años, se deduce que le quedan 18.2 o 218.4 meses, menos los 2 consolidados 216.4 meses de lucro cesante futuro, correspondiente a la expectativa de vida probable del señor **JORGE ELIECER PRADA**, quien habría recibido la ayuda de su hijo si viviese, se asigna el valor de la renta futura a distribuir (*Vd*) en ese periodo, correspondiente a los **(\$800.000)**, que era la suma que su hijo le destinaba como apoyo.

$$LCF = RA \times \frac{(1+i)^n - 1}{i(1+i)^n}$$

$$LCF = \$ 800.000 \times \frac{(1+0.004867)^{216.4} - 1}{0.004867 (1+0.004867)^{216.4}}$$

$$LCF = \$ 800.000 \times \frac{(1.004867)^{216.4} - 1}{0.004867 (1.004867)^{216.4}}$$

$$LCF = \$ 800.000 \times \frac{2.859549 - 1}{0.004867 \times 2.859549}$$

$$LCF = \$ 800.000 \times \frac{1.859549}{0.013917}$$

$$LCF = \$ 800.000 \times 133.617087$$

LUCRO CESANTE FUTURO DE LA VÍCTIMA = \$106'893.669.

Entonces, se tiene un primer momento, la renta a distribuir (\$106'893.669), de la siguiente manera; se asigna a los padres la mitad por partes iguales, o sea la suma de (\$53'446.834).

2. SEGUNDO MOMENTO:

Se tiene entonces que la madre del fallecido hubiera recibido la ayuda de su hijo por un tiempo mayor que el padre, por lo tanto, **SANDRA PATRICIA CALDERÓN CASTRO**, para la fecha en que falleció su hijo tenía 50 años de edad le esperan 36.2 años de vida probable de conformidad con la Resolución 1555 expedida por la Superintendencia Financiera el 30 de Julio 2010, siendo así, se le descontaran los meses liquidados por el padre esto es 216.4 meses, quedando 218 meses.

$$LCF = RA \times \frac{(1+i)^n - 1}{i(1+i)^n}$$

$$LCF = \$ 400.000 \times \frac{(1+0.004867)^{218} - 1}{0.004867 (1+0.004867)^{218}}$$

$$LCF = \$ 400.000 \times \frac{(1.004867)^{218} - 1}{0.004867 (1.004867)^{218}}$$

$$LCF = \$ 400.000 \times \frac{2.881849 - 1}{0.004867 \times 2.881849}$$

GARCIA & MANRIQUE
ABOGADOS CONSULTORES

$$\text{LCF} = \$ 400.000 \times \frac{1.881849}{0.014025}$$

$$\text{LCF} = \$ 400.000 \times 134.178181$$

LUCRO CESANTE FUTURO DE LA VÍCTIMA = \$ 53'671.272

Teniendo en cuenta que estos (\$53'671.272), corresponde al apoyo que le hubiese brindado el señor ANDRÉS PRADA CALDERON (q.e.p.d.), a su madre.

RESUMEN PERJUICIOS PATRIMONIALES DE JORGE ELIECER PRADA

LUCRO CESANTE CONSOLIDADO:.....\$ 801.946
LUCRO CESANTE FUTURO:.....\$ 53'446.834
TOTAL PERJUICIOS PATRIMONIALES:.....\$ 54'248.780

RESUMEN PERJUICIOS PATRIMONIALES DE SANDRA PATRICIA CALDERÓN CASTRO

LUCRO CESANTE CONSOLIDADO:.....\$ 801.946
LUCRO CESANTE FUTURO:.....\$ 107'118.106
TOTAL PERJUICIOS PATRIMONIALES:.....\$ 107'920.052

TESTIMONIAL

Solicito se decrete como prueba testimonial las declaraciones de siguientes personas:

TESTIGO PARA PROBAR LOS HECHOS SÉPTIMO, OCTAVO NOVENO Y DÉCIMO.

MELIDA LOZANO HERNÁNDEZ, identificada con la cédula de ciudadanía No. 65.696.639, quien se ubica en la vereda patio bonito, Espinal -Tolima, correo electrónico: melidalozanohernandez@gmail.com

JOSÉ IGNACIO VEGA ARAGÓN, identificado con la cédula de ciudadanía No. 93.123.663, quien se ubica en la vereda patio bonito, Espinal -Tolima, correo electrónico: joseignacioveraaragon@gmail.com

RUTH QUIROGA GALLARDO, identificada con la cédula de ciudadanía No. 65.734.825, quien se ubica en la vereda Serrezuela, Garzas del Guamo-Tolima, correo electrónico: ruthquirogaga.67@gmail.com

GLORIA AMPARO ORTIZ CASTRO, identificada con la cédula de ciudadanía No. 65.707.479, quien se ubica en la vereda patio bonito, Espinal -Tolima, correo electrónico: gloriaortiz2023@gmail.com

GARCIA & MANRIQUE
ABOGADOS CONSULTORES

DIANA GARCÍA, identificada con la cédula de ciudadanía No. 65.708.082, quien se ubica en la Manzana B casa 4 Ciudadela Cafasur, Espinal-Tolima, correo electrónico: luisaforjuela07@gmail.com

LUIS ANTONIO ORJUELA PRADA, identificado con la cédula de ciudadanía No. 93.131.485, quien se ubica en la Manzana B casa 4 Ciudadela Cafasur, Espinal-Tolima, correo electrónico: lucho.orjuelap@gmail.com

DANIEL FELIPE RICAURTE SERRANO, identificado con la cédula de ciudadanía No. 1.007.443.072, quien se ubica en la calle 23 No. 7-06 Espinal-Tolima, correo electrónico: daniricaur907@gmail.com

MARTHA SERRANO ESPINOSA, identificada con la cédula de ciudadanía No. 28.715.620, quien se ubica en la calle 23 No. 7-06 Espinal – Tolima, correo electrónico: daniricaur907@gmail.com

KAREN VIVIANA VEGA LOZANO, identificada con la cédula de ciudadanía No. 1.007.435.507, quien se ubica en vereda patio bonito, Espinal -Tolima, correo electrónico: karennvega2001@gmail.com

JUAN SEBASTIÁN TORO OSORIO, identificado con la cédula de ciudadanía No. 1.007.782.536, quien se ubica en la vereda patio bonito, Espinal -Tolima, correo electrónico: juansebastian_0509@hotmail.com

Bajo la gravedad de juramento manifiesto que las direcciones electrónicas fueron relacionadas por cada uno de los testigos a los demandantes.

INTERROGATORIO DE PARTE

Sírvase fijar fecha y hora para practica de interrogatorio de parte a los demandados, el cual realizaré de manera oral o por escrito sobre los hechos de la demanda y su contestación. Así mismo, solicito se prevenga en el auto que decrete el interrogatorio a los representantes legales, a efectos que concurran al despacho con pleno conocimiento de los hechos de la demanda y su contestación, so pena de darle los efectos propios de la renuencia a la práctica del interrogatorio.

VIII. ANEXOS

1. Poderes.
2. Amparo de pobreza.

IX. REVISIÓN DEL PROCESO

GARCIA & MANRIQUE
ABOGADOS CONSULTORES

De conformidad con los artículos 27 y 26 del Decreto 196 de 1971, me permito autorizar dentro de la presente demanda a la señora **CONSTANZA ANGEL ANGEL**, identificada con cédula de ciudadanía 43.750.755, a fin de que revise el presente proceso, retire la demanda, oficios, solicite su corrección, sacar copias y en general todo lo requerido para cumplir la autorización otorgada.

X. MEDIDA CAUTELAR

Con fundamento en el literal a), numeral 1, del artículo 590 del Código General del Proceso se solicita como medida cautelar la inscripción de la demanda en el certificado de tradición del vehículo de placas **LJV-928**, el cual se encuentra matriculado en la secretaria de Transporte y movilidad de Ricaurte – Cundinamarca, y es de propiedad de **YEISONN FERNANDO OVIEDO PINEDA**, quien funge como demandando.

XI. NOTIFICACIONES

DEMANDADOS

YEISONN FERNANDO OVIEDO PINEDA. Domiciliado en el municipio El Espinal-Tolima, ubicado en la Calle 6 No. 11-31 6, Tel. 248 3055 móvil. 313 300 6597, correo electrónico: yeison.14@hotmail.com Bajo la gravedad de juramento manifiesto que la dirección electrónica se obtuvo de la consulta de localización realizada por Litigio Virtual, la cual se anexa con la demanda.

ALLIANZ SEGUROS S.A. Con domicilio en la ciudad de Bogotá D.C., ubicada en la carrera 13 A No. 29-24, PBX. 518 8801, correo electrónico de notificación: notificacionesjudiciales@allianz.co así mismo, la dirección de notificación del representante de la Sociedad. Bajo la gravedad de juramento manifiesto que esta dirección electrónica se obtuvo del certificado de existencia y representación de la sociedad, el cual se anexa con la demanda.

DEMANDANTES

Los señores **JORGE ELIECER PRADA** y **MARÍA ROSALÍA PRADA CALDERÓN**, se ubican en la vereda patio bonito, Espinal-Tolima. Correos electrónicos: jorgeeliecerprada8@gmail.com rosipiradac1997@gmail.com

SANDRA PATRICIA CALDERÓN CASTRO, **ANYI KATERIN CALDERÓN** y **LAURA PRADA CALDERÓN**, se ubican en la calle 18 No. 6-37 B/. Libertador, Espinal - Tolima.

Correos electrónicos:

GARCIA & MANRIQUE
ABOGADOS CONSULTORES

sandrapatriciocalderoncastro@gmail.com

katerincalderon0693@gmail.com

luisaforjuela07@gmail.com

APODERADOS

Calle 49 No. 50-21, Edificio Del Café, Of. 2505-2506, Medellín-Antioquia, PBX (4) 322 28
25 - 301 370 15 34, email. drolandogarcia@gmail.com

Cordialmente,



DIEGO ROLANDO GARCÍA SÁNCHEZ

C.C. 8.355.407

T.P. 160.180 del C. S. de la J.

drolandogarcia@gmail.com

Poder



Diego Rolando Garcia Sanchez <drolandogarcia@gmail.com>

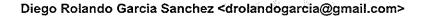

OTORGAMIENTO DE PODER

1 mensaje

Jorge Eliecer Prada <jorgeeliecerprada8@gmail.com>
Para: drolandogarcia@gmail.com
Cc: gymabogadosper@gmail.com

19 de mayo de 2023, 16:48

Pereira- Risaralda, mayo de 2023.

Señores
JUZGADO CIVIL DEL CIRCUITO DE BOGOTÁ- CUNDINAMARCA®
E.S.D.

PROCESO : VERBAL.
DEMANDANTE : JORGE ELIECER PRADA
DEMANDADOS : ALLIANZ SEGUROS S.A Y OTROS.
ASUNTO : OTORGAMIENTO DE PODER.

Obrando en mi propio nombre y en representación, comedidamente manifiesto que confiero poder especial, amplio y suficiente a los abogados **DIEGO ROLANDO GARCÍA SÁNCHEZ** abogado inscrito, identificado con la cédula de ciudadanía No. 8.355.407 y tarjeta profesional No. 160.180 del Consejo Superior de la Judicatura, como abogado principal y **ANDERSON ALBERTO LÓPEZ BERMÚDEZ** abogado inscrito, identificado con la cédula de ciudadanía No. 4.515.921 y tarjeta profesional No. 326.917 del Consejo Superior de la Judicatura, como abogado suplente; para que presenten demanda que promueve proceso declarativo con acumulación de pretensiones declarativas de responsabilidad civil extracontractual en contra de las siguientes personas: en calidad de conductor y propietario el señor **YEISONN FERNANDO OVIEDO PINEDA**, identificado con cédula de ciudadanía No. 1.110.526.205; y en calidad de compañía aseguradora **ALLIANZ SEGUROS S.A**, identificada con el NIT. 860.026.182-5, representada legalmente por el señor **DAVID ALEJANDRO COLMENARES SPENCE** identificado con la cédula de ciudadanía Nro. 80.470.041 o por quien haga sus veces ; lo anterior a fin de obtener la reparación de los perjuicios que me fueron causados, con ocasión de la muerte de mi hijo **ANDRES PRADA CALDERON** quien se identificaba con la cedula de ciudadanía Nro. 1.007.443.140, ocurrido en accidente de tránsito acaecido el día 24 de febrero del año 2023, siniestro causado por el conductor del vehículo de placas **LJV-928**, vinculado jurídicamente con los demandados en las calidades mencionadas.

Los apoderados designados cuentan con todas las facultades en los términos del artículo 77 del C.G.P, y en especial las de transigir, desistir, sustituir, reasumir, recibir la indemnización del porcentaje pactado en el contrato de prestación de servicios cualquiera que sea su medio de pago, renunciar, conciliar, tachar documentos y en general todas las necesarias para el cabal desarrollo de las labores encomendadas.

Atentamente,

JORGE ELIECER PRADA
C.C N.º 93.118.656
Correo: jorgeeliecerprada8@gmail.com

Acepto,

DIEGO ROLANDO GARCÍA SÁNCHEZ.
C.C. 8.355.407.
T.P. 160.180.
Correo: drolandogarcia@gmail.com

ANDERSON ALBERTO LÓPEZ BERMÚDEZ.
C.C. 4.515.921
T.P. 326.917
Correo: aalopez-05@hotmail.com



Diego Rolando Garcia Sanchez <drolandogarcia@gmail.com>

OTORGAMIENTO DE PODER

1 mensaje

Sandra Patricia Calderon Castro <sandrapatriciaalderoncastro@gmail.com>

19 de mayo de 2023,
15:55

Para: "drolandogarcia@gmail.com" <drolandogarcia@gmail.com>
Cc: "gymabogadosper@gmail.com" <gymabogadosper@gmail.com>

Pereira- Risaralda, mayo de 2023.

Señores
JUZGADO CIVIL DEL CIRCUITO DE BOGOTÁ- CUNDINAMARCA®
E.S.D.

PROCESO : VERBAL.
DEMANDANTE : SANDRA PATRICIA CALDERON CASTRO
DEMANDADOS : ALLIANZ SEGUROS S.A Y OTROS.
ASUNTO : OTORGAMIENTO DE PODER.

Obrando en mi propio nombre y en representación, comedidamente manifiesto que confiero poder especial, amplio y suficiente a los abogados **DIEGO ROLANDO GARCÍA SÁNCHEZ** abogado inscrito, identificado con la cédula de ciudadanía No. 8.355.407 y tarjeta profesional No. 160.180 del Consejo Superior de la Judicatura, como abogado principal y **ANDERSON ALBERTO LÓPEZ BERMÚDEZ** abogado inscrito, identificado con la cédula de ciudadanía No. 4.515.921 y tarjeta profesional No. 326.917 del Consejo Superior de la Judicatura, como abogado suplente; para que presenten demanda que promueve proceso declarativo con acumulación de pretensiones declarativas de responsabilidad civil extracontractual en contra de las siguientes personas: en calidad de conductor y propietario el señor **YEISONN FERNANDO OVIEDO PINEDA**, identificado con cédula de ciudadanía No. 1.110.526.205; y en calidad de compañía aseguradora **ALLIANZ SEGUROS S.A**, identificada con el NIT. 860.026.182-5, representada legalmente por el señor **DAVID ALEJANDRO COLMENARES SPENCE** identificado con la cédula de ciudadanía Nro. 80.470.041 o por quien haga sus veces ; lo anterior a fin de obtener la reparación de los perjuicios que me fueron causados, con ocasión de la muerte de mi hijo **ANDRES PRADA CALDERON** quien se identificaba con la cedula de ciudadanía Nro. 1.007.443.140, ocurrido en accidente de tránsito acaecido el día 24 de febrero del año 2023, siniestro causado por el conductor del vehículo de placas **LJV-928**, vinculado jurídicamente con los demandados en las calidades mencionadas.

Los apoderados designados cuentan con todas las facultades en los términos del artículo 77 del C.G.P, y en especial las de transigir, desistir, sustituir, reasumir, recibir la indemnización del porcentaje pactado en el contrato de prestación de servicios cualquiera que sea su medio de pago, renunciar, conciliar, tachar documentos y en general todas las necesarias para el cabal desarrollo de las labores encomendadas.

Atentamente,

SANDRA PATRICIA CALDERON CASTRO
C.C N.º 52.647.527
Correo: sandrapatriciaalderoncastro@gmail.com

Acepto,

DIEGO ROLANDO GARCÍA SÁNCHEZ.
C.C. 8.355.407.
T.P. 160.180.
Correo: drolandogarcia@gmail.com_

ANDERSON ALBERTO LÓPEZ BERMÚDEZ.
C.C. 4.515.921
T.P. 326.917
Correo: aalopez-05@hotmail.com



Diego Rolando Garcia Sanchez <drolandogarcia@gmail.com>

OTORGAMIENTO DE PODER

1 mensaje

ANYI KATERIN CALDERON <katerincalderon0693@gmail.com>
Para: "drolandogarcia@gmail.com" <drolandogarcia@gmail.com>
Cc: "gymabogadosper@gmail.com" <gymabogadosper@gmail.com>

19 de mayo de 2023, 16:11

Pereira- Risaralda, mayo de 2023.

Señores
JUZGADO CIVIL DEL CIRCUITO DE BOGOTÁ- CUNDINAMARCA®
E.S.D.

PROCESO : VERBAL.
DEMANDANTE : ANYI KATERIN CALDERON
DEMANDADOS : ALLIANZ SEGUROS S.A Y OTROS.
ASUNTO : OTORGAMIENTO DE PODER.

Obrando en mi propio nombre y en representación, comedidamente manifiesto que confiero poder especial, amplio y suficiente a los abogados **DIEGO ROLANDO GARCÍA SÁNCHEZ** abogado inscrito, identificado con la cédula de ciudadanía No. 8.355.407 y tarjeta profesional No. 160.180 del Consejo Superior de la Judicatura, como abogado principal y **ANDERSON ALBERTO LÓPEZ BERMÚDEZ** abogado inscrito, identificado con la cédula de ciudadanía No. 4.515.921 y tarjeta profesional No. 326.917 del Consejo Superior de la Judicatura, como abogado suplente; para que presenten demanda que promueve proceso declarativo con acumulación de pretensiones declarativas de responsabilidad civil extracontractual en contra de las siguientes personas: en calidad de conductor y propietario el señor **YEISONN FERNANDO OVIEDO PINEDA**, identificado con cédula de ciudadanía No. 1.110.526.205; y en calidad de compañía aseguradora **ALLIANZ SEGUROS S.A**, identificada con el NIT. 860.026.182-5, representada legalmente por el señor **DAVID ALEJANDRO COLMENARES SPENCE** identificado con la cédula de ciudadanía Nro. 80.470.041 o por quien haga sus veces ; lo anterior a fin de obtener la reparación de los perjuicios que me fueron causados, con ocasión de la muerte de mi hermano **ANDRES PRADA CALDERON** quien se identificaba con la cedula de ciudadanía Nro. 1.007.443.140, ocurrido en accidente de tránsito acaecido el día 24 de febrero del año 2023, siniestro causado por el conductor del vehículo de placas **LJV-928**, vinculado jurídicamente con los demandados en las calidades mencionadas.

Los apoderados designados cuentan con todas las facultades en los términos del artículo 77 del C.G.P, y en especial las de transigir, desistir, sustituir, reasumir, recibir la indemnización del porcentaje pactado en el contrato de prestación de servicios cualquiera que sea su medio de pago, renunciar, conciliar, tachar documentos y en general todas las necesarias para el cabal desarrollo de las labores encomendadas.

Atentamente,

ANYI KATERIN CALDERON
C.C N.º 1.105.685.297
Correo: katerincalderon0693@gmail.com

Acepto,

DIEGO ROLANDO GARCÍA SÁNCHEZ.
C.C. 8.355.407.
T.P. 160.180.
Correo: drolandogarcia@gmail.com

ANDERSON ALBERTO LÓPEZ BERMÚDEZ.
C.C. 4.515.921
T.P. 326.917
Correo: aalopez-05@hotmail.com



Diego Rolando Garcia Sanchez <drolandogarcia@gmail.com>

OTORGAMIENTO DE PODER

1 mensaje

Laura Prada <lauraprada92@gmail.com>
Para: "drolandogarcia@gmail.com" <drolandogarcia@gmail.com>
Cc: gymabogadosper@gmail.com

19 de mayo de 2023, 15:59

Pereira- Risaralda, mayo de 2023.

Señores
JUZGADO CIVIL DEL CIRCUITO DE BOGOTÁ- CUNDINAMARCA®
E.S.D.

PROCESO : VERBAL.
DEMANDANTE : LAURA PRADA CALDERON
DEMANDADOS : ALLIANZ SEGUROS S.A Y OTROS.
ASUNTO : OTORGAMIENTO DE PODER.

Obrando en mi propio nombre y en representación, comedidamente manifiesto que confiero poder especial, amplio y suficiente a los abogados **DIEGO ROLANDO GARCÍA SÁNCHEZ** abogado inscrito, identificado con la cédula de ciudadanía No. 8.355.407 y tarjeta profesional No. 160.180 del Consejo Superior de la Judicatura, como abogado principal y **ANDERSON ALBERTO LÓPEZ BERMÚDEZ** abogado inscrito, identificado con la cédula de ciudadanía No. 4.515.921 y tarjeta profesional No. 326.917 del Consejo Superior de la Judicatura, como abogado suplente; para que presenten demanda que promueve proceso declarativo con acumulación de pretensiones declarativas de responsabilidad civil extracontractual en contra de las siguientes personas: en calidad de conductor y propietario el señor **YEISONN FERNANDO OVIEDO PINEDA**, identificado con cédula de ciudadanía No. 1.110.526.205; y en calidad de compañía aseguradora **ALLIANZ SEGUROS S.A**, identificada con el NIT. 860.026.182-5, representada legalmente por el señor **DAVID ALEJANDRO COLMENARES SPENCE** identificado con la cédula de ciudadanía Nro. 80.470.041 o por quien haga sus veces ; lo anterior a fin de obtener la reparación de los perjuicios que me fueron causados, con ocasión de la muerte de mi hermano **ANDRES PRADA CALDERON** quien se identificaba con la cedula de ciudadanía Nro. 1.007.443.140, ocurrido en accidente de tránsito acaecido el día 24 de febrero del año 2023, siniestro causado por el conductor del vehículo de placas **LJV-928**, vinculado jurídicamente con los demandados en las calidades mencionadas.

Los apoderados designados cuentan con todas las facultades en los términos del artículo 77 del C.G.P, y en especial las de transigir, desistir, sustituir, reasumir, recibir la indemnización del porcentaje pactado en el contrato de prestación de servicios cualquiera que sea su medio de pago, renunciar, conciliar, tachar documentos y en general todas las necesarias para el cabal desarrollo de las labores encomendadas.

Atentamente,

LAURA PRADA CALDERON
C.C N.º 1.107.692.299
Correo: lauraprada92@gmail.com

Acepto,

DIEGO ROLANDO GARCÍA SÁNCHEZ.
C.C. 8.355.407.
T.P. 160.180.
Correo: drolandogarcia@gmail.com

ANDERSON ALBERTO LÓPEZ BERMÚDEZ.
C.C. 4.515.921
T.P. 326.917
Correo: aalopez-05@hotmail.com



Diego Rolando Garcia Sanchez <drolandogarcia@gmail.com>

OTORGAMIENTO DE PODER

1 mensaje

Rosalia Prada calderon <rosipradac1997@gmail.com>

19 de mayo de 2023, 16:05

Para: "drolandogarcia@gmail.com" <drolandogarcia@gmail.com>

Cc: "gymabogadosper@gmail.com" <gymabogadosper@gmail.com>

Pereira- Risaralda, mayo de 2023

Señores

JUZGADO CIVIL DEL CIRCUITO DE BOGOTÁ- CUNDINAMARCA®
E.S.D.

PROCESO : VERBAL.
DEMANDANTE : MARIA ROSALIA PRADA CALDERON
DEMANDADOS : ALLIANZ SEGUROS S.A Y OTROS.
ASUNTO : OTORGAMIENTO DE PODER.

Obrando en mi propio nombre y en representación, comedidamente manifiesto que confiero poder especial, amplio y suficiente a los abogados **DIEGO ROLANDO GARCÍA SÁNCHEZ** abogado inscrito, identificado con la cédula de ciudadanía No. 8.355.407 y tarjeta profesional No. 160.180 del Consejo Superior de la Judicatura, como abogado principal y **ANDERSON ALBERTO LÓPEZ BERMÚDEZ** abogado inscrito, identificado con la cédula de ciudadanía No. 4.515.921 y tarjeta profesional No. 326.917 del Consejo Superior de la Judicatura, como abogado suplente; para que presenten demanda que promueve proceso declarativo con acumulación de pretensiones declarativas de responsabilidad civil extracontractual en contra de las siguientes personas: en calidad de conductor y propietario el señor **YEISONN FERNANDO OVIEDO PINEDA**, identificado con cédula de ciudadanía No. 1.110.526.205; y en calidad de compañía aseguradora **ALLIANZ SEGUROS S.A**, identificada con el NIT. 860.026.182-5, representada legalmente por el señor **DAVID ALEJANDRO COLMENARES SPENCE** identificado con la cédula de ciudadanía Nro. 80.470.041 o por quien haga sus veces; lo anterior a fin de obtener la reparación de los perjuicios que me fueron causados, con ocasión de la muerte de mi hermano **ANDRES PRADA CALDERON** quien se identificaba con la cedula de ciudadanía Nro. 1.007.443.140, ocurrido en accidente de tránsito acaecido el día 24 de febrero del año 2023, siniestro causado por el conductor del vehículo de placas **LJV-928**, vinculado jurídicamente con los demandados en las calidades mencionadas.

Los apoderados designados cuentan con todas las facultades en los términos del artículo 77 del C.G.P, y en especial las de transigir, desistir, sustituir, reasumir, recibir la indemnización del porcentaje pactado en el contrato de prestación de servicios cualquiera que sea su medio de pago, renunciar, conciliar, tachar documentos y en general todas las necesarias para el cabal desarrollo de las labores encomendadas.

Atentamente,

MARIA ROSALIA PRADA CALDERON
C.C N. 1.105.690.872
Correo: rosipradac1997@gmail.com

Acepto,

DIEGO ROLANDO GARCÍA SÁNCHEZ.

C.C. 8.355.407.

T.P. 160.180.

Correo: drolandogarcia@gmail.com

ANDERSON ALBERTO LÓPEZ BERMÚDEZ.

C.C. 4.515.921

T.P. 326.917

Correo: aalopez-05@hotmail.com

Amparo de pobreza

1874-1875



Diego Rolando Garcia Sanchez <drolandogarcia@gmail.com>

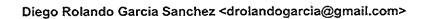

SOLICITUD AMPARO DE POBREZA

1 mensaje

Rosalia Prada calderon <rosipradac1997@gmail.com>
Para: "drolandogarcia@gmail.com" <drolandogarcia@gmail.com>
Cc: "gymabogadosper@gmail.com" <gymabogadosper@gmail.com>

19 de mayo de 2023, 16:07

Pereira- Risaralda, mayo de 2023.

Señores
JUZGADO CIVIL DEL CIRCUITO DE BOGOTÁ- CUNDINAMARCA®
E.S.D.

PROCESO : VERBAL.
DEMANDANTE : LAURA PRADA CALDERON
DEMANDADOS : ALLIANZ SEGUROS S.A. Y OTROS.
ASUNTO : SOLICITUD DE AMPARO DE POBREZA.

MARIA ROSALIA PRADA CALDERON, persona mayor de edad, identificada como aparece al pie de mi firma, comedidamente solicito por medio del presente escrito se sirva concedernos el beneficio de amparo de pobreza, consagrado en el artículo 151 y subsiguientes del Código General del Proceso. La anterior solicitud la realizamos con base en que no contamos con la capacidad para sufragar los costos o gastos del proceso sin afectar lo necesario o el mínimo vital para nuestra propia subsistencia, manifestación que realizamos bajo la gravedad de juramento, que se entiende prestado con la presentación de este escrito y de conformidad a lo establecido en el artículo 151 Ibídem.

No requerimos de asignación de abogado defensor considerando que ya contamos con apoderado que accedió a representarnos por cuota *Litis* dentro del presente proceso.

Como bien lo manifestamos a mi apoderado, que de correr con los gastos de un proceso o eventualmente ser condenados en costas, no tendríamos el presupuesto suficiente para satisfacerlas, considerando que tendríamos que dejar de atender nuestro mínimo vital durante una o varias mensualidades, para cumplir con algún tipo de gasto en el trámite del proceso; No siendo justo que durante el transcurso del litigio, tenga la carga de decidir si correr con alguna costa procesal o pagar algún aspecto que tenga que ver con nuestra propia subsistencia, tal como lo indica la Honorable Corte Constitucional en la Sentencia T-114 de 2007 – M.P. NILSON PINILLA PINILLA.

“Sentencia T-114 de 2007 – Corte Constitucional.
M.P. NILSON PINILLA PINILLA.

AMPARO DE POBREZA - Finalidad

El amparo de pobreza es un instituto procesal que busca garantizar la igualdad real de las partes durante el desarrollo del proceso, permitiendo a aquella que por excepción se encuentre en una situación económica considerablemente difícil, ser válidamente exonerada de la carga procesal de asumir ciertos costos, que inevitablemente se presentan durante el transcurso del proceso. Se trata de que, aun en presencia de situaciones extremas, el interviniente no se vea forzado a escoger entre atender su congrua subsistencia y la de a quienes por ley debe alimentos, o sufragar los gastos y erogaciones que se deriven del proceso en el que tiene legítimo interés. Esta figura se encuentra regulada por los artículos 160 a 168 del Código de Procedimiento Civil, y resulta aplicable a los procesos contencioso-administrativos en virtud de lo previsto en el artículo 267 del código procesal de la materia (Decreto 01 de 1984)".

Por todo lo anteriormente referenciado, le solicitamos señor (a) juez se conceda amparo de pobreza por los gastos del proceso relativos a cauciones procesales y/o judiciales, expensas, aranceles, honorarios de auxiliares de justicia, eventual condena en costas y en general otros gastos de las actuaciones, teniendo en cuenta que ya contamos con apoderado, no siendo necesario que el despacho nos asigne otro abogado de oficio.

JURAMENTO

En mi calidad de solicitante afirmo bajo la gravedad de juramento que no cuento con la capacidad de atender los gastos del proceso sin menoscabo de lo necesario para mi propia subsistencia.

FUNDAMENTOS DE DERECHO

Invocamos como fundamentos de derecho lo preceptuado por los artículos 151 y s.s. del Código General del Proceso y la sentencia de la Honorable Corte Constitucional citada anteriormente;

"Artículo 151. Procedencia - Se concederá el amparo de pobreza a la persona que no se halle en capacidad de atender los gastos del proceso sin menoscabo de lo necesario para su propia subsistencia y la de las personas a quienes por ley debe alimentos, salvo cuando pretenda hacer valer un derecho litigioso a título oneroso".

COMPETENCIA

Es usted competente, Señor Juez, para resolver de esta petición, debido a ser quien se encuentra conociendo de la demanda.

NOTIFICACIONES

Los suscritos recibiremos notificaciones en la Secretaría del Juzgado o en la Calle 19 No. 8 34, Edf. Corporación Financiera, oficina 1407 B, Pereira – Risaralda.

Atentamente,

MARIA ROSALIA PRADA CALDERON
C.C N. 1.105.690.872
Correo: rosipradac1997@gmail.com



Diego Rolando Garcia Sanchez <drolandogarcia@gmail.com>

SOLICITUD AMPARO DE POBREZA

1 mensaje

Laura Prada <lauraprada92@gmail.com>
Para: "drolandogarcia@gmail.com" <drolandogarcia@gmail.com>
Cc: gymabogadosper@gmail.com

19 de mayo de 2023, 16:01

Pereira- Risaralda, mayo de 2023.

Señores

JUZGADO CIVIL DEL CIRCUITO DE BOGOTÁ- CUNDINAMARCA®
E.S.D.

PROCESO : VERBAL.
DEMANDANTE : LAURA PRADA CALDERON
DEMANDADOS : ALLIANZ SEGUROS S.A. Y OTROS.
ASUNTO : SOLICITUD DE AMPARO DE POBREZA.

LAURA PRADA CALDERON, persona mayor de edad, identificada como aparece al pie de mi firma, comedidamente solicito por medio del presente escrito se sirva concedernos el beneficio de amparo de pobreza, consagrado en el artículo 151 y subsiguientes del Código General del Proceso. La anterior solicitud la realizamos con base en que no contamos con la capacidad para sufragar los costos o gastos del proceso sin afectar lo necesario o el mínimo vital para nuestra propia subsistencia, manifestación que realizamos bajo la gravedad de juramento, que se entiende prestado con la presentación de este escrito y de conformidad a lo establecido en el artículo 151 Ibídem.

No requerimos de asignación de abogado defensor considerando que ya contamos con apoderado que accedió a representarnos por cuota *Litis* dentro del presente proceso.

Como bien lo manifestamos a mi apoderado, que de correr con los gastos de un proceso o eventualmente ser condenados en costas, no tendríamos el presupuesto suficiente para satisfacerlas, considerando que tendríamos que dejar de atender nuestro mínimo vital durante una o varias mensualidades, para cumplir con algún tipo de gasto en el trámite del proceso; No siendo justo que durante el transcurso del litigio, tenga la carga de decidir si correr con alguna costa procesal o pagar algún aspecto que tenga que ver con nuestra propia subsistencia, tal como lo indica la Honorable Corte Constitucional en la Sentencia T-114 de 2007 – M.P. NILSON PINILLA PINILLA.

“Sentencia T-114 de 2007 – Corte Constitucional.
M.P. NILSON PINILLA PINILLA.

AMPARO DE POBREZA - Finalidad

El amparo de pobreza es un instituto procesal que busca garantizar la igualdad real de las partes durante el desarrollo del proceso, permitiendo a aquella que por excepción se encuentre en una situación económica considerablemente difícil, ser válidamente exonerada de la carga procesal de asumir ciertos costos, que inevitablemente se presentan durante el transcurso del proceso. Se trata de que, aun en presencia de situaciones extremas, el interviniente no se vea forzado a escoger entre atender su congrua subsistencia y la de a quienes por ley debe alimentos, o sufragar los gastos y erogaciones que se deriven del proceso en el que tiene legítimo interés. Esta figura se encuentra regulada por los artículos 160 a 168 del Código de

Procedimiento Civil, y resulta aplicable a los procesos contencioso-administrativos en virtud de lo previsto en el artículo 267 del código procesal de la materia (Decreto 01 de 1984)".

Por todo lo anteriormente referenciado, le solicitamos señor (a) juez se conceda amparo de pobreza por los gastos del proceso relativos a cauciones procesales y/o judiciales, expensas, aranceles, honorarios de auxiliares de justicia, eventual condena en costas y en general otros gastos de las actuaciones, teniendo en cuenta que ya contamos con apoderado, no siendo necesario que el despacho nos asigne otro abogado de oficio.

JURAMENTO

En mi calidad de solicitante afirmo bajo la gravedad de juramento que no cuento con la capacidad de atender los gastos del proceso sin menoscabo de lo necesario para mi propia subsistencia.

FUNDAMENTOS DE DERECHO

Invocamos como fundamentos de derecho lo preceptuado por los artículos 151 y s.s. del Código General del Proceso y la sentencia de la Honorable Corte Constitucional citada anteriormente;

"Artículo 151. Procedencia - Se concederá el amparo de pobreza a la persona que no se halle en capacidad de atender los gastos del proceso sin menoscabo de lo necesario para su propia subsistencia y la de las personas a quienes por ley debe alimentos, salvo cuando pretenda hacer valer un derecho litigioso a título oneroso".

COMPETENCIA

Es usted competente, Señor Juez, para resolver de esta petición, debido a ser quien se encuentra conociendo de la demanda.

NOTIFICACIONES

Los suscritos recibiremos notificaciones en la Secretaría del Juzgado o en la Calle 19 No. 8 34, Edf. Corporación Financiera, oficina 1407 B, Pereira – Risaralda.

Atentamente,

LAURA PRADA CALDERON
C.C N.º 1.107.692.299
Correo: lauraprada92@gmail.com



Diego Rolando Garcia Sanchez <drolandogarcia@gmail.com>

SOLICITUD AMPARO DE POBREZA

1 mensaje

ANYI KATERIN CALDERON <katerincalderon0693@gmail.com>
Para: "drolandogarcia@gmail.com" <drolandogarcia@gmail.com>
Cc: "gymabogadosper@gmail.com" <gymabogadosper@gmail.com>

19 de mayo de 2023, 16:13

Pereira- Risaralda, mayo de 2023.

Señores

JUZGADO CIVIL DEL CIRCUITO DE BOGOTÁ- CUNDINAMARCA®
E.S.D.

PROCESO : VERBAL.
DEMANDANTE : ANYI KATERIN CALDERON
DEMANDADOS : ALLIANZ SEGUROS S.A. Y OTROS.
ASUNTO : SOLICITUD DE AMPARO DE POBREZA.

ANYI KATERIN CALDERON, persona mayor de edad, identificada como aparece al pie de mi firma, comedidamente solicito por medio del presente escrito se sirva concedernos el beneficio de amparo de pobreza, consagrado en el artículo 151 y subsiguientes del Código General del Proceso. La anterior solicitud la realizamos con base en que no contamos con la capacidad para sufragar los costos o gastos del proceso sin afectar lo necesario o el mínimo vital para nuestra propia subsistencia, manifestación que realizamos bajo la gravedad de juramento, que se entiende prestado con la presentación de este escrito y de conformidad a lo establecido en el artículo 151 Ibídem.

No requerimos de asignación de abogado defensor considerando que ya contamos con apoderado que accedió a representarnos por cuota *Litis* dentro del presente proceso.

Como bien lo manifestamos a mi apoderado, que de correr con los gastos de un proceso o eventualmente ser condenados en costas, no tendríamos el presupuesto suficiente para satisfacerlas, considerando que tendríamos que dejar de atender nuestro mínimo vital durante una o varias mensualidades, para cumplir con algún tipo de gasto en el trámite del proceso; No siendo justo que durante el transcurso del litigio, tenga la carga de decidir si correr con alguna costa procesal o pagar algún aspecto que tenga que ver con nuestra propia subsistencia, tal como lo indica la Honorable Corte Constitucional en la Sentencia T-114 de 2007 – M.P. NILSON PINILLA PINILLA.

“Sentencia T-114 de 2007 – Corte Constitucional.
M.P. NILSON PINILLA PINILLA.

AMPARO DE POBREZA - Finalidad

El amparo de pobreza es un instituto procesal que busca garantizar la igualdad real de las partes durante el desarrollo del proceso, permitiendo a aquella que por excepción se encuentre en una situación económica considerablemente difícil, ser válidamente exonerada de la carga procesal de asumir ciertos costos, que inevitablemente se presentan durante el transcurso del proceso. Se trata de que, aun en presencia de situaciones extremas, el interviniente no se vea forzado a escoger entre atender su congrua subsistencia y la de a quienes por ley debe alimentos, o sufragar los gastos y erogaciones que se deriven del proceso en el que tiene legítimo interés. Esta figura se encuentra regulada por los artículos 160 a 168 del Código de

Procedimiento Civil, y resulta aplicable a los procesos contencioso-administrativos en virtud de lo previsto en el artículo 267 del código procesal de la materia (Decreto 01 de 1984)".

Por todo lo anteriormente referenciado, le solicitamos señor (a) juez se conceda amparo de pobreza por los gastos del proceso relativos a cauciones procesales y/o judiciales, expensas, aranceles, honorarios de auxiliares de justicia, eventual condena en costas y en general otros gastos de las actuaciones, teniendo en cuenta que ya contamos con apoderado, no siendo necesario que el despacho nos asigne otro abogado de oficio.

JURAMENTO

En mi calidad de solicitante afirmo bajo la gravedad de juramento que no cuento con la capacidad de atender los gastos del proceso sin menoscabo de lo necesario para mi propia subsistencia.

FUNDAMENTOS DE DERECHO

Invocamos como fundamentos de derecho lo preceptuado por los artículos 151 y s.s. del Código General del Proceso y la sentencia de la Honorable Corte Constitucional citada anteriormente;

"Artículo 151. Procedencia - Se concederá el amparo de pobreza a la persona que no se halle en capacidad de atender los gastos del proceso sin menoscabo de lo necesario para su propia subsistencia y la de las personas a quienes por ley debe alimentos, salvo cuando pretenda hacer valer un derecho litigioso a título oneroso".

COMPETENCIA

Es usted competente, Señor Juez, para resolver de esta petición, debido a ser quien se encuentra conociendo de la demanda.

NOTIFICACIONES

Los suscritos recibiremos notificaciones en la Secretaría del Juzgado o en la Calle 19 No. 8 34, Edif. Corporación Financiera, oficina 1407 B, Pereira – Risaralda.

Atentamente,

ANYI KATERIN CALDERON

C.C N.º 1.105.685.297

Correo: katerincalderon0693@gmail.com



Diego Rolando García Sanchez <drolandogarcia@gmail.com>

SOLICITUD AMPARO DE POBREZA

1 mensaje

Sandra Patricia Calderon Castro <sandrapatriciaacalderoncastro@gmail.com>

19 de mayo de 2023,
15:58Para: "drolandogarcia@gmail.com" <drolandogarcia@gmail.com>
Cc: "gymabogadosper@gmail.com" <gymabogadosper@gmail.com>

Pereira- Risaralda, mayo de 2023.

Señores

JUZGADO CIVIL DEL CIRCUITO DE BOGOTÁ- CUNDINAMARCA®
E.S.D.

PROCESO : VERBAL.
DEMANDANTE : SANDRA PATRICIA CALDERON CASTRO
DEMANDADOS : ALLIANZ SEGUROS S.A. Y OTROS.
ASUNTO : SOLICITUD DE AMPARO DE POBREZA.

SANDRA PATRICIA CALDERON CASTRO, persona mayor de edad, identificada como aparece al pie de mi firma, comedidamente solicito por medio del presente escrito se sirva concedernos el beneficio de amparo de pobreza, consagrado en el artículo 151 y subsiguientes del Código General del Proceso. La anterior solicitud la realizamos con base en que no contamos con la capacidad para sufragar los costos o gastos del proceso sin afectar lo necesario o el mínimo vital para nuestra propia subsistencia, manifestación que realizamos bajo la gravedad de juramento, que se entiende prestado con la presentación de este escrito y de conformidad a lo establecido en el artículo 151 Ibídem.

No requerimos de asignación de abogado defensor considerando que ya contamos con apoderado que accedió a representarnos por cuota *Litis* dentro del presente proceso.

Como bien lo manifestamos a mi apoderado, que de correr con los gastos de un proceso o eventualmente ser condenados en costas, no tendríamos el presupuesto suficiente para satisfacerlas, considerando que tendríamos que dejar de atender nuestro mínimo vital durante una o varias mensualidades, para cumplir con algún tipo de gasto en el trámite del proceso; No siendo justo que durante el transcurso del litigio, tenga la carga de decidir si correr con alguna costa procesal o pagar algún aspecto que tenga que ver con nuestra propia subsistencia, tal como lo indica la Honorable Corte Constitucional en la Sentencia T-114 de 2007 – M.P. NILSON PINILLA PINILLA.

“Sentencia T-114 de 2007 – Corte Constitucional.
M.P. NILSON PINILLA PINILLA.

AMPARO DE POBREZA - Finalidad

El amparo de pobreza es un instituto procesal que busca garantizar la igualdad real de las partes durante el desarrollo del proceso, permitiendo a aquella que por excepción se encuentre en una situación económica considerablemente difícil, ser válidamente exonerada de la carga procesal de asumir ciertos costos, que inevitablemente se presentan durante el transcurso del proceso. Se trata de que, aun en presencia de situaciones extremas, el interviniente no se vea forzado a escoger entre atender su congrua subsistencia y la de a quienes por ley debe alimentos, o sufragar los gastos y erogaciones que se deriven del proceso en el que tiene legítimo interés. Esta figura se encuentra regulada por los artículos 160 a 168 del Código de

Procedimiento Civil, y resulta aplicable a los procesos contencioso-administrativos en virtud de lo previsto en el artículo 267 del código procesal de la materia (Decreto 01 de 1984)".

Por todo lo anteriormente referenciado, le solicitamos señor (a) juez se conceda amparo de pobreza por los gastos del proceso relativos a cauciones procesales y/o judiciales, expensas, aranceles, honorarios de auxiliares de justicia, eventual condena en costas y en general otros gastos de las actuaciones, teniendo en cuenta que ya contamos con apoderado, no siendo necesario que el despacho nos asigne otro abogado de oficio.

JURAMENTO

En mi calidad de solicitante afirmo bajo la gravedad de juramento que no cuento con la capacidad de atender los gastos del proceso sin menoscabo de lo necesario para mi propia subsistencia.

FUNDAMENTOS DE DERECHO

Invocamos como fundamentos de derecho lo preceptuado por los artículos 151 y s.s. del Código General del Proceso y la sentencia de la Honorable Corte Constitucional citada anteriormente;

"Artículo 151. Procedencia - Se concederá el amparo de pobreza a la persona que no se halle en capacidad de atender los gastos del proceso sin menoscabo de lo necesario para su propia subsistencia y la de las personas a quienes por ley debe alimentos, salvo cuando pretenda hacer valer un derecho litigioso a título oneroso".

COMPETENCIA

Es usted competente, Señor Juez, para resolver de esta petición, debido a ser quien se encuentra conociendo de la demanda.

NOTIFICACIONES

Los suscritos recibiremos notificaciones en la Secretaría del Juzgado o en la Calle 19 No. 8 34, Edf. Corporación Financiera, oficina 1407 B, Pereira – Risaralda.

Atentamente,

SANDRA PATRICIA CALDERON CASTRO

C.C N.º 52.647.527

Correo: sandrapatriciocalderoncastro@gmail.com



Diego Rolando Garcia Sanchez <drolandogarcia@gmail.com>

SOLICITUD AMPARO DE POBREZA

1 mensaje

Jorge Eliecer Prada <jorgeeliecerprada8@gmail.com>

19 de mayo de 2023, 15:50

Para: drolandogarcia@gmail.com

Cc: gymabogadosper@gmail.com

Pereira- Risaralda, mayo de 2023.

Señores

JUZGADO CIVIL DEL CIRCUITO DE BOGOTÁ- CUNDINAMARCA®

E.S.D.

PROCESO : VERBAL.
DEMANDANTE : JORGE ELIECER PRADA
DEMANDADOS : ALLIANZ SEGUROS S.A. Y OTROS.
ASUNTO : SOLICITUD DE AMPARO DE POBREZA.

JORGE ELIECER PRADA, persona mayor de edad, identificado como aparece al pie de mi firma, comedidamente solicito por medio del presente escrito se sirva concedernos el beneficio de amparo de pobreza, consagrado en el artículo 151 y subsiguientes del Código General del Proceso. La anterior solicitud la realizamos con base en que no contamos con la capacidad para sufragar los costos o gastos del proceso sin afectar lo necesario o el mínimo vital para nuestra propia subsistencia, manifestación que realizamos bajo la gravedad de juramento, que se entiende prestado con la presentación de este escrito y de conformidad a lo establecido en el artículo 151 *Ibíd.*

No requerimos de asignación de abogado defensor considerando que ya contamos con apoderado que accedió a representarnos por cuota *Litis* dentro del presente proceso.

Como bien lo manifestamos a mi apoderado, que de correr con los gastos de un proceso o eventualmente ser condenados en costas, no tendríamos el presupuesto suficiente para satisfacerlas, considerando que tendríamos que dejar de atender nuestro mínimo vital durante una o varias mensualidades, para cumplir con algún tipo de gasto en el trámite del proceso; No siendo justo que durante el transcurso del litigio, tenga la carga de decidir si correr con alguna costa procesal o pagar algún aspecto que tenga que ver con nuestra propia subsistencia, tal como lo indica la Honorable Corte Constitucional en la Sentencia T-114 de 2007 – M.P. NILSON PINILLA PINILLA.

***“Sentencia T-114 de 2007 – Corte Constitucional.
M.P. NILSON PINILLA PINILLA.***

AMPARO DE POBREZA - Finalidad

El amparo de pobreza es un instituto procesal que busca garantizar la igualdad real de las partes durante el desarrollo del proceso, permitiendo a aquella que por excepción se encuentre en una situación económica considerablemente difícil, ser válidamente exonerada de la carga procesal de asumir ciertos costos, que inevitablemente se presentan durante el transcurso del proceso. Se trata de que, aun en presencia de situaciones extremas, el interviniente no se vea forzado a escoger entre atender su congrua subsistencia y la de a quienes por ley debe alimentos, o sufragar los gastos y erogaciones que se deriven del proceso en el que tiene legítimo interés. Esta figura se encuentra regulada por los artículos 160 a 168 del Código de

Procedimiento Civil, y resulta aplicable a los procesos contencioso-administrativos en virtud de lo previsto en el artículo 267 del código procesal de la materia (Decreto 01 de 1984)".

Por todo lo anteriormente referenciado, le solicitamos señor (a) juez se conceda amparo de pobreza por los gastos del proceso relativos a cauciones procesales y/o judiciales, expensas, aranceles, honorarios de auxiliares de justicia, eventual condena en costas y en general otros gastos de las actuaciones, teniendo en cuenta que ya contamos con apoderado, no siendo necesario que el despacho nos asigne otro abogado de oficio.

JURAMENTO

En mi calidad de solicitante afirmo bajo la gravedad de juramento que no cuento con la capacidad de atender los gastos del proceso sin menoscabo de lo necesario para mi propia subsistencia.

FUNDAMENTOS DE DERECHO

Invocamos como fundamentos de derecho lo preceptuado por los artículos 151 y s.s. del Código General del Proceso y la sentencia de la Honorable Corte Constitucional citada anteriormente;

"Artículo 151. Procedencia - Se concederá el amparo de pobreza a la persona que no se halle en capacidad de atender los gastos del proceso sin menoscabo de lo necesario para su propia subsistencia y la de las personas a quienes por ley debe alimentos, salvo cuando pretenda hacer valer un derecho litigioso a título oneroso".

COMPETENCIA

Es usted competente, Señor Juez, para resolver de esta petición, debido a ser quien se encuentra conociendo de la demanda.

NOTIFICACIONES

Los suscritos recibiremos notificaciones en la Secretaría del Juzgado o en la Calle 19 No. 8 34, Edf. Corporación Financiera, oficina 1407 B, Pereira – Risaralda.

Atentamente,

JORGE ELIECER PRADA

C.C N.º 93.118.656

Correo: jorgeeliecerprada8@gmail.com

Cédula de Ciudadanía

॥ श्रीगणेशाय नमः ॥

REPÚBLICA DE COLOMBIA

Libertad y Orden



REGISTRADURÍA
NACIONAL DEL ESTADO CIVIL

CONTRASEÑA



ADURIA REGISTRADURIA REGISTRADURIA
ESTADO CIVIL NACIONAL DEL ESTADO CIVIL NACIONAL DEL ESTADO CIVIL
REGISTRADURIA REGISTRADURIA REGISTI
NACIONAL DEL ESTADO CIVIL NACIONAL DEL ESTADO CIVIL NACIONAL DEL
ADURIA REGISTRADURIA REGISTRADURIA
ESTADO CIVIL NACIONAL DEL ESTADO CIVIL NACIONAL DEL ESTADO CIVIL

DUPLICADO CC

93.118.656



APELLIDOS / NOMBRES

**PRADA
JORGE ELIECER**

FECHA Y LUGAR DE NACIMIENTO

**28-SEP-1956
ESPINAL - TOLIMA**

FECHA DE EXPEDICIÓN

07-AGO-1979

SEXO

MASCULINO

LUGAR DE PREPARACIÓN

ESPINAL - ESPINAL

OFICINA DE ENTREGA

ESPINAL - ESPINAL

- Escanee el código para verificar su autenticidad.
- El titular tendrá un plazo máximo de un (1) año para reclamar el documento a partir de la fecha de producción.



**ESTE COMPROBANTE ES
VÁLIDO HASTA EL 30-SEP-2023**

**8507781919
30-MAR-2023**

REPUBLICA DE COLOMBIA
IDENTIFICACION PERSONAL
CEDULA DE CIUDADANIA

NUMERO **52.647.527**
CALDERON CASTRO

APELLIDOS
SANDRA PATRICIA

NOMBRES

Sandra P. Calderon Castro

FIRMA



INDICE DERECHO

FECHA DE NACIMIENTO **16-OCT-1972**

ESPINAL
(TOLIMA)

LUGAR DE NACIMIENTO

1.58
ESTATURA

O+
G.S. RH

F
SEXO

17-JUN-1992 BOGOTA D.C

FECHA Y LUGAR DE EXPEDICION

Carlos Ariel Sanchez Torres
REGISTRADOR NACIONAL
CARLOS ARIEL SANCHEZ TORRES



A-2904600-00234778-F-0052647527-20100416

0022006664A 1

5020337211



REPÚBLICA DE COLOMBIA
IDENTIFICACIÓN PERSONAL
CEDULA DE CIUDADANIA

NUMERO 1.105.685.297

CALDERON

APELLIDOS

ANYI KATERIN

NOMBRES

Anya K. Calderon

FIRMA



ÍNDICE DERECHO

FECHA DE NACIMIENTO 06-NOV-1993

ESPINAL
(TOLIMA)

LUGAR DE NACIMIENTO

1.55

ESTATURA

O+

G.S. RH

F

SEXO

18-NOV-2011 ESPINAL
FECHA Y LUGAR DE EXPEDICIÓN

REGISTRADOR NACIONAL
JUAN CARLOS GALINDO VACNA



P-2904600-01053811-F-1105685297-20190104

0064002989A 4

9906132709



REPÚBLICA DE COLOMBIA
IDENTIFICACIÓN PERSONAL
CÉDULA DE CIUDADANÍA

NÚMERO 1.105.692.299

PRADA CALDERON

APELLIDOS

LAURA

NOMBRES

Laura Prada Calderon

FIRMA



ÍNDICE DERECHO

FECHA DE NACIMIENTO 20-NOV-1998

ESPINAL
(TOLIMA)

LUGAR DE NACIMIENTO

1.58

ESTATURA

A+

G.S. RH

F

SEXO

24-NOV-2016 ESPINAL
FECHA Y LUGAR DE EXPEDICIÓN

REGISTRADOR NACIONAL
JUAN CARLOS GALINDO YÁCHA



P-2904500-00880415-F-1105692299-20170201

0053414015A 1

47324520



REPÚBLICA DE COLOMBIA
IDENTIFICACIÓN PERSONAL
CEDEJA DE CIUDADANIA

NÚMERO 1.105.690.872

PRADA CALDERON

APELLIDOS

MARIA ROSALIA

NOMBRES

Maria Rosalia Prada C

FIRMA



ÍNDICE DERECHO

FECHA DE NACIMIENTO 09-OCT-1997

ESPINAL
(TOLIMA)

LUGAR DE NACIMIENTO

1.54

ESTATURA

A+

G.S. RH

F

SEXO

04-NOV-2015 ESPINAL

FECHA Y LUGAR DE EXPEDICIÓN

REGISTRADOR NACIONAL
JUAN CARLOS GALINDO VÁCHA



P-2904600-01064450-F-1105690872-20190226

0064668470A 1

9907518622

1000000

1000000





REPUBLICA DE COLOMBIA
ORGANIZACIÓN ELECTORAL
REGISTRADURÍA NACIONAL DEL ESTADO CIVIL

CERTIFICADO DE REGISTRO CIVIL DE NACIMIENTO
Número N 2836324

NUIP 931106-11330

Tipo de certificado

Datos Esenciales

Acreditar Parentesco ☒

Datos del Inscrito

Apellidos y Nombres completos
CALDERON ANYI KATERIN

Fecha de Nacimiento (Mes en letras)
Año 1 9 9 3 Mes N O V Día 0 6 FEMENINO

Sexo (en letras)

Lugar de nacimiento (País - Departamento - Municipio - Corregimiento a/o Inspección)
COLOMBIA TOLIMA ESPINAL

Fecha de inscripción (Mes en letras)
Año 1 9 9 3 Mes D I C Día 0 6 0020966286

Indicativo serial

Datos de la Madre

Apellidos y Nombres completos
CALDERON CASTRO SANDRA PATRICIA

Documento de identificación (Clase y número)
CEDULA DE CIUDADANIA 52.647.527

Nacionalidad
COLOMBIA

Datos del Padre

Apellidos y Nombres completos

Documento de identificación (Clase y número)

Nacionalidad

Datos del Solicitante

Apellidos y Nombres completos
CALDERON ANYI KATERIN

Documento de identificación (Clase y número)
CEDULA DE CIUDADANIA 1.105.685.297

Espacio para notas

VALIDO PARA TRAMITES LEGALES

Datos de la oficina de registro que expide el certificado

País-Departamento-Municipio
COLOMBIA TOLIMA ESPINAL

Fecha de Expedición del certificado (mes en letras)
Año 2 0 2 3 Mes M A R Día 2 4

Código
T 3 K

Nombre y firma del funcionario
RAFAEL GORDILLO MESA
Registrador del Estado Civil





REPUBLICA DE COLOMBIA
ORGANIZACIÓN ELECTORAL
REGISTRADURÍA NACIONAL DEL ESTADO CIVIL

CERTIFICADO DE REGISTRO CIVIL DE NACIMIENTO
Número: **N** 2776399

NUIP	981120-64397.	Tipo de certificado	Datos Esenciales ☐	Acreditar Parentesco ☒
-------------	----------------------	---------------------	---	--

Datos del Inscrito				
Apellidos y Nombres completos				
PRADA CALDERON LAURA				
Fecha de Nacimiento (Mes en letras)				
Año	1	9	9	8
Mes	N	O	V	
Día	2	0		
Sexo (en letras)				
FEMENINO				
Tipo Sanguíneo				
Lugar de nacimiento (País - Departamento - Municipio - Corregimiento e/o Inspección)				
COLOMBIA TOLIMA ESPINAL				
Fecha de Inscripción (Mes en letras)				
Año	1	9	9	9
Mes	F	E	B	
Día	0	9		
Indicativo serial				
0028474716				

Datos de la Madre	
Apellidos y Nombres completos	
CALDERON CASTRO SANDRA PATRICIA	
Documento de Identificación (Clase y número)	Nacionalidad
CEDULA DE CIUDADANIA 52.647.527	

Datos del Padre	
Apellidos y Nombres completos	
PRADA JORGE ELIECER	
Documento de Identificación (Clase y número)	Nacionalidad
CEDULA DE CIUDADANIA 93.118.656	

Datos del Solicitante	
Apellidos y Nombres completos	
PRADA CALDERON LAURA	
Documento de Identificación (Clase y número)	
CEDULA DE CIUDADANIA 1.105.692.299	

Espacio para notas
VALIDO PARA TRAMITES LEGALES

Datos de la oficina de registro que expide el certificado				
País - Departamento - Municipio				
COLOMBIA TOLIMA ESPINAL				
Codigo				
T 3 K				
Fecha de Expedición del certificado (mes en letras)				
Año	2	0	2	2
Mes	F	E	B	
Día	1	6		
Nombre y firma del funcionario				
RAFAEL GORDILLO MESA				
Registrador del Estado Civil				



REPÚBLICA DE COLOMBIA
 IDENTIFICACIÓN PERSONAL
 CÉDULA DE CIUDADANÍA

NÚMERO: 1.007.443.140
 PRADA CALDERON

NOMBRES
 ANDRES

NOMBRES
 Andres Prada

FIRMA

17 - marzo - 2023
 590

INDICE DERECHO



FECHA DE NACIMIENTO 06-DIC-2001
 ESPINAL
 (TOLIMA)
 LUGAR DE NACIMIENTO
 1.70 O+ M
 ESTATURA G.S. RH SEXO
 11-DIC-2019 ESPINAL
 FECHA Y LUGAR DE EXPEDICIÓN



REGISTRADOR NACIONAL
 ALEXANDER VEGA ROCHA



P-2004600-01121714-M-1007443140-20191223 0069443680A 1 51943791



	 REPÚBLICA DE COLOMBIA ORGANIZACIÓN ELECTORAL REGISTRADURÍA NACIONAL DEL ESTADO CIVIL	CERTIFICADO DE REGISTRO CIVIL DE NACIMIENTO
	Número	N 2837247

NUIP 1.007.443.140	Tipo de certificado	Datos Esenciales ☐	Acreditar Parentesco ☒
--------------------	---------------------	---	--

Datos del Inscrito		Apellidos y Nombres completos	
PRADA CALDERON ANDRES			
Fecha de Nacimiento (Mes en letras)		Sexo (en letras)	Tipo Sanguíneo
Año 2 0 0 1	Mes D I C	Día 0 6	MASCULINO
Lugar de nacimiento (País - Departamento - Municipio - Corregimiento e/o Inspección)			
COLOMBIA TOLIMA ESPINAL			
Fecha de Inscripción (Mes en letras)		Indicativo serial	
Año 2 0 0 1	Mes D I C	Día 2 0	0031075193

Datos de la Madre		Apellidos y Nombres completos	
CALDERON CASTRO SANDRA PATRICIA			
Documento de Identificación (Clase y número)		Nacionalidad	
CEDULA DE CIUDADANIA 52.647.527		COLOMBIA	

Datos del Padre		Apellidos y Nombres completos	
PRADA JORGE ELIECER			
Documento de Identificación (Clase y número)		Nacionalidad	
CEDULA DE CIUDADANIA 93.118.656		COLOMBIA	

Datos del Solicitante		Apellidos y Nombres completos	
CALDERON CASTRO SANDRA PATRICIA			
Documento de Identificación (Clase y número)			
CEDULA DE CIUDADANIA 52.647.527			

Espacio para notas	
VALIDO PARA TRAMITES LEGALES	

Datos de la oficina de registro que expide el certificado		País - Departamento - Municipio	
COLOMBIA TOLIMA ESPINAL		T S K	
Fecha de Expedición del certificado (mes en letras)		Nombre y firma del funcionario	
Año 2 0 2 3	Mes M A R	Día 0 2	
		RAFAEL GORDILLO MESA Registrador del Estado Civil	

ORGANIZACION ELECTORAL
REGISTRADURÍA NACIONAL DEL ESTADO CIVIL

REGISTRO CIVIL DE DEFUNCIÓN

Indicativo
Serial

0 8100297



Datos de la oficina de registro										
Clase de oficina:		Registraduría	☒ Notaría	☐ Consulado	☐ Corregimiento	☐ Insp. de Policía	☐ Código	☐ T	☐ G	☐ R
País - Departamento - Municipio - Corregimiento o Inspección de Policía										
REGISTRADURIA DE ESPINAL - COLOMBIA - TOLIMA - ESPINAL										
Datos del inscrito										
Apellidos y nombres completos										
PRADA CALDERON ANDRES										
Documento de identificación (Clase y número)					Sexo (en Letras)					
CC 1.007.448.140					MASCULINO					
Datos de la defunción										
Lugar de la Defunción: País - Departamento - Municipio - Corregimiento o Inspección de Policía										
COLOMBIA TOLIMA ESPINAL										
Fecha de la defunción				Hora		Número de certificado de defunción				
Año	2	0	3	Mes	M	A	R	Día	1	7
						OFEGO DEL 11-04-2023				
Presunción de muerte					Fecha de la sentencia					
Documento presentado					Nombre y cargo del funcionario					
Autorización Judicial ☒ Certificado Médico ☐					FISCALIA 23 SECC ESPINAL TOL					
Datos del denunciante										
Apellidos y nombres completos										
SANTA RAVA DEYSI										
Documento de identificación (Clase y número)					Firma					
CC 38.262.484										
Primer testigo										
Apellidos y nombres completos										
Documento de identificación (Clase y número)					Firma					
Segundo testigo										
Apellidos y nombres completos										
Documento de identificación (Clase y número)					Firma					
Fecha de inscripción					Nombre y cargo del funcionario que autoriza					
Año	2	0	3	Mes	A	B	R	Día	1	2
					RAFAEL GONZALEZ MESA					
ESPACIO PARA NOTAS										
12 ABR 2023 TIPO DE DOCUMENTO ANTERIOR ORDEN JUDICIAL										

SEGUNDA COPIA PARA EL USUARIO

Prueba Documental



INFORME POLICIAL DE ACCIDENTE DE TRANSITO

No.

1. ORGANISMO DE TRANSITO

73268

2. GRAVEDAD

CON MUERTOS

CON HERIDOS

SOLO DAÑOS



MinTransporte

Ministerio de Transporte

3. LUGAR O COORDENADAS GEOGRÁFICAS

Cr 9 calle 13.

Lat.

Long.

4. LOCALIDAD O COMUNA

Cobalero y Jerga

CÓDIGO DE RUTA VÍA Y KILOMETRO O SITIO, DIRECCIÓN Y CIUDAD

4. FECHA Y HORA

24/02/2023 08:00

FECHA Y HORA DE OCURRENCIA

24/02/2023 09:03

FECHA Y HORA DE LEVANTAMIENTO

6. CARACTERÍSTICAS DEL LUGAR

6.1. AREA

RURAL

NACIONAL

DEPARTAMENTAL

MUNICIPAL

URBANA

6.2. SECTOR

RESIDENCIAL

INDUSTRIAL

COMERCIAL

MILITAR

HOSPITALARIA

6.3. ZONA

ESCOLAR

DEPORTIVA

PRIVADA

HOSPITALARIA

HOSPITALARIA

6.4. DISEÑO

GLORIETA

PASO A NIVEL

PASO ELEVADO

PUENTE

PONTON

PASO INFERIOR

TRAMO DE VÍA

CICLO RUTA

PEATONAL

TUNEL

NIEBLA

GRANIZO

VIENTO

LLUVIA

NORMAL

NIEBLA

GRANIZO

VIENTO

LLUVIA

NORMAL

NIEBLA

GRANIZO

VIENTO

LLUVIA

NORMAL

NIEBLA

GRANIZO

VIENTO

LLUVIA

NORMAL

NIEBLA

GRANIZO

VIENTO

LLUVIA

NORMAL

NIEBLA

GRANIZO

VIENTO

LLUVIA

NORMAL

NIEBLA

GRANIZO

VIENTO

LLUVIA

NORMAL

NIEBLA

GRANIZO

VIENTO

LLUVIA

NORMAL

NIEBLA

GRANIZO

VIENTO

LLUVIA

NORMAL

NIEBLA

GRANIZO

VIENTO

LLUVIA

NORMAL

NIEBLA

GRANIZO

VIENTO

LLUVIA

NORMAL

NIEBLA

GRANIZO

VIENTO

LLUVIA

NORMAL

NIEBLA

GRANIZO

VIENTO

LLUVIA

NORMAL

NIEBLA

GRANIZO

VIENTO

LLUVIA

NORMAL

NIEBLA

GRANIZO

VIENTO

LLUVIA

NORMAL

NIEBLA

GRANIZO

VIENTO

LLUVIA

NORMAL

NIEBLA

GRANIZO

VIENTO

LLUVIA

NORMAL

NIEBLA

GRANIZO

VIENTO

LLUVIA

NORMAL

NIEBLA

GRANIZO

VIENTO

LLUVIA

NORMAL

NIEBLA

GRANIZO

VIENTO

LLUVIA

NORMAL

NIEBLA

GRANIZO

VIENTO

LLUVIA

NORMAL

NIEBLA

GRANIZO

VIENTO

LLUVIA

NORMAL

NIEBLA

GRANIZO

VIENTO

LLUVIA

NORMAL

NIEBLA

GRANIZO

VIENTO

LLUVIA

NORMAL

NIEBLA

GRANIZO

VIENTO

LLUVIA

NORMAL

NIEBLA

GRANIZO

VIENTO

LLUVIA

NORMAL

NIEBLA

GRANIZO

VIENTO

LLUVIA

NORMAL

NIEBLA

GRANIZO

VIENTO

LLUVIA

NORMAL

NIEBLA

GRANIZO

VIENTO

LLUVIA

NORMAL

NIEBLA

GRANIZO

VIENTO

LLUVIA

NORMAL

NIEBLA

GRANIZO

VIENTO

LLUVIA

NORMAL

NIEBLA

GRANIZO

VIENTO

LLUVIA

NORMAL

NIEBLA

GRANIZO

VIENTO

LLUVIA

NORMAL

NIEBLA

GRANIZO

VIENTO

LLUVIA

NORMAL

NIEBLA

GRANIZO

VIENTO

LLUVIA

NORMAL

NIEBLA

GRANIZO

VIENTO

LLUVIA

NORMAL

NIEBLA

GRANIZO

VIENTO

LLUVIA

NORMAL

NIEBLA

GRANIZO

VIENTO

LLUVIA

NORMAL

NIEBLA

GRANIZO

VIENTO

LLUVIA

NORMAL

NIEBLA

GRANIZO

VIENTO

LLUVIA

NORMAL

NIEBLA

GRANIZO

VIENTO

LLUVIA

NORMAL

NIEBLA

GRANIZO

VIENTO

LLUVIA

NORMAL

NIEBLA

GRANIZO

VIENTO

LLUVIA

NORMAL

NIEBLA

GRANIZO

VIENTO

LLUVIA

NORMAL

NIEBLA

GRANIZO

VIENTO

LLUVIA

NORMAL

NIEBLA

GRANIZO

VIENTO

LLUVIA

NORMAL

NIEBLA

GRANIZO

VIENTO

LLUVIA

NORMAL

NIEBLA

GRANIZO

VIENTO

LLUVIA

NORMAL

NIEBLA

GRANIZO

VIENTO

LLUVIA

NORMAL

NIEBLA

GRANIZO

VIENTO

LLUVIA

NORMAL

NIEBLA

GRANIZO

VIENTO

LLUVIA

NORMAL

NIEBLA

GRANIZO

VIENTO

LLUVIA

NORMAL

NIEBLA

GRANIZO

VIENTO

LLUVIA

NORMAL

NIEBLA

GRANIZO

VIENTO

LLUVIA

NORMAL

NIEBLA

GRANIZO

VIENTO

LLUVIA

NORMAL

NIEBLA

GRANIZO

VIENTO

LLUVIA

NORMAL

NIEBLA

GRANIZO

VIENTO

LLUVIA

NORMAL

NIEBLA

GRANIZO

VIENTO

LLUVIA

NORMAL

NIEBLA

GRANIZO

VIENTO

LLUVIA

NORMAL

NIEBLA

GRANIZO

VIENTO

LLUVIA

NORMAL

NIEBLA

GRANIZO

VIENTO

LLUVIA

NORMAL

NIEBLA

GRANIZO

VIENTO

LLUVIA

NORMAL

NIEBLA

GRANIZO

VIENTO

LLUVIA

NORMAL

NIEBLA

8. CONDUCTORES, VEHICULOS Y PROPIETARIOS										No.	
CONDUCTOR 1				VEHICULO 2							
APELLIDOS Y NOMBRES				DOC	IDENTIFICACION No.	NACIONALIDAD	FECHA DE NACIMIENTO		SEXO	GRAVEDAD	
Prado Calderon Andres				CC	1007443140	Colombia	06/12/01		M	MUERTO ☐ HERIDO ☒	
DIRECCION DE DOMICILIO				CIUDAD	TELEFONO	SE PRACTICO EXAMEN		AUTORIZO		S. PSICOACTIVOS	
Calle 18 N° 6-37 Libertador				Esplan	357463147	☒ ☐		☒ ☐		☐ ☐	
PORTA LICENCIA		LICENCIA DE CONDUCCION No.		CATEGORIA	RESTRICCION	EXP	VEN	CODIGO OF. TRANSITO		CHALECO	CASCO
☒ ☐										☒ ☐	☒ ☐
HOSPITAL CLINICA O SITIO DE ATENCION				DESCRIPCION DE LESIONES							
Hospital San Rafael				fractura de la base de craneo (S020) Hemorragia subdural traumatica (S065) edema cerebral traumatica (S061)							
9. VEHICULO											
PLACA	PLACA REMOLQUE / SEMI	NACIONALIDAD	MARCA	LINEA	COLOR	MODELO	CARROCERIA	TON	PASAJEROS	LICENCIA DE TRANSITO	
MYY906		COLOMBIANO ☒ EXTRANJERO ☐	Samoa	FW 230-A	Azul	2023			2	10028276145	
EMPRESA		MATRICULADO EN:		INMOVILIZADO EN:		TARJETA DE REGISTRO No.					
NIT.											
REV. TEC. MEC.		No aplica		CANTIDAD ACOMPAÑANTES O PASAJEROS EN EL MOMENTO DEL ACCIDENTE							
PORTA SOAT		POLIZA No.		ASEGURADORA		VENCIMIENTO					
☒ ☐		8100586800		Sejres eycid		23/01/24					
PORTA SEG. RESPONSABILIDAD CIVIL CONTRACTUAL		VENCIMIENTO		PORTA SEG. RESP. EXTRA CONTRACTUAL		VENCIMIENTO					
☒ ☐				☒ ☐							
No.		ASEGURADORA		No.		ASEGURADORA					
PROPIETARIO											
MISMO CONDUCTOR				APELLIDOS Y NOMBRES		DOC	IDENTIFICACION No.				
☒ ☐				Prado Calderon Andres		CC	1007443140				
10. CLASE VEHICULO											
11. CLASE SERVICIO											
PASAJEROS											
DESCRIPCION DAÑOS MATERIALES DEL VEHICULO											
Daños en farola, carenaje, tapabateros, Daños en tanque, meniscos, espejos											
12. FALLAS EN:											
FRENOS ☐ DIRECCION ☐ LUCES ☐ BOCINA ☐ LLANTAS ☐ SUSPENSION ☐ OTRA ☐											
13. LUGAR DE IMPACTO											
FRONTAL ☒ LATERAL ☐ POSTERIOR ☐ OTRO ☐											
9. VICTIMAS: PASAJEROS, ACOMPAÑANTES O PEATONES No. 1											
APELLIDOS Y NOMBRES				DOC	IDENTIFICACION No.	NACIONALIDAD	FECHA DE NACIMIENTO		SEXO		
DIRECCION DE DOMICILIO				CIUDAD	TELEFONO	CINTURON		9.1. DETALLES DE LA VICTIMA			
						☐ ☐		CONDICION			
HOSPITAL CLINICA O SITIO DE ATENCION				SE PRACTICO EXAMEN		SI ☐ NO ☐		PEATON ☐			
				AUTORIZO		EMBRIAGUEZ		GRADO		PASAJERO ☐	
				☒ ☐		☐ ☐		☐ ☐		ACOMPAÑANTE ☐	
DESCRIPCION DE LESIONES				POS		NEG		☐ ☐		GRAVEDAD	
								☐ ☐		MUERTO ☐	
								☐ ☐		HERIDO ☐	
10. TOTAL VICTIMAS											
PEATON ☐ ACOMPAÑANTE ☐ PASAJERO ☐ CONDUCTOR ☒ TOTAL HERIDOS ☒ MUERTOS ☐											
11. HIPOTESIS DEL ACCIDENTE DE TRANSITO											
DEL CONDUCTOR				DEL VEHICULO				DEL PEATON			
112 veh 2				113 veh 2							
DE LA VIA				DEL PASAJERO							
OTRA ☒				ESPECIFICAR CUAL? El conductor del vehiculo 2 conduce en vehiculo sin haber obtenido su licencia de conduccion.							
12. TESTIGOS											
APELLIDOS Y NOMBRES				DOC	IDENTIFICACION No.	DIRECCION Y CIUDAD		TELEFONO			
Angelo Marcela Hernandez Acirgo				CC	1105682584	Calle 6 # 11-315		3212393596			
APELLIDOS Y NOMBRES				DOC	IDENTIFICACION No.	DIRECCION Y CIUDAD		TELEFONO			
APELLIDOS Y NOMBRES				DOC	IDENTIFICACION No.	DIRECCION Y CIUDAD		TELEFONO			
13. OBSERVACIONES											
14. ANEXOS											
ANEXO 1 (Conductores, vehiculos) ☐ ANEXO 2 (Victimas, peatones o pasajeros) ☐ OTROS ANEXOS (Fotos y videos) ☐											
15. DATOS DE QUIEN CONOCE EL ACCIDENTE											
GRADO	APELLIDOS Y NOMBRES			DOC	IDENTIFICACION No.	PLACA	ENTIDAD	FIRMA			
A.T.	Carrizosa Rodriguez, Juan Carlos			CC	93134085	004	S.T.T.M	Juan Carlos Rodriguez			
A.T.	Leal Parro, Fabian			CC	1105682584	006	S.T.T.M	Fabian Leal Parro			
16. CORRESPONDIO											
NUMERO UNICO DE INVESTIGACION											
Dio. Mclpio Ent U. receptora Año Consecutivo											
752086099121202580009											



**17. CROQUIS (BOSQUEJO TOPOGRAFICO)
INFORME POLICIAL DE ACCIDENTE DE TRANSITO No. A000**



FIRMA CONDUCTOR, VICTIMA O TESTIGO C.C.

FIRMA CONDUCTOR, VICTIMA O TESTIGO C.C.

PUNTO DE REFERENCIA		P	R
TABLA DE MEDIDAS			
Km	X' Y' Z'	X" Y" Z"	IDENTIFICACION DEL PUNTO
1	VI	vehículo 1	
2	PR	Punto Referencia	
3	1, 20	①	
4	0, 62	②	
5	4, 30	③	
6	0, 75	④	
7			
8			
9	V2	-vehículo 2	
10	PR	Punto Referencia	
11	10, 90	①	
12	3, 00	②	
13	3, 80	③	
14	2, 90	④	
15	0, 45	⑤	
16	4, 30	⑥	
17			
18	Logotomático (LH)		
19	L. 0, 80		
20	A. 0, 40		
21			
22	Arrestomático (AR)		
23	11, 90		
24			
25			

[illegible]

	VIA 1	VIA 2
RADIO		
PERALTE		
FEDENTE		

[illegible]

15. DATOS DE QUIEN CONOCE EL ACCIDENTE						
GRADO	APELLIDOS Y NOMBRES	DOC.	IDENTIFICACION No.	PLACA	ENTIDAD	FIRMA
A1	Murcio Carvajal R	cc	93134083	004	S.T.T.M	Murcio Carvajal R
A2	Fabian Leal B.	cc	105881805	006	S.T.T.M	Fabian Leal B.

16. CORRESPONDIO				
NUMERO UNICO DE INVESTIGACION				
Dño.	Muñido	Entl	U. receptora	Año
73	26	86	0971212023	00007
				Consecutivo



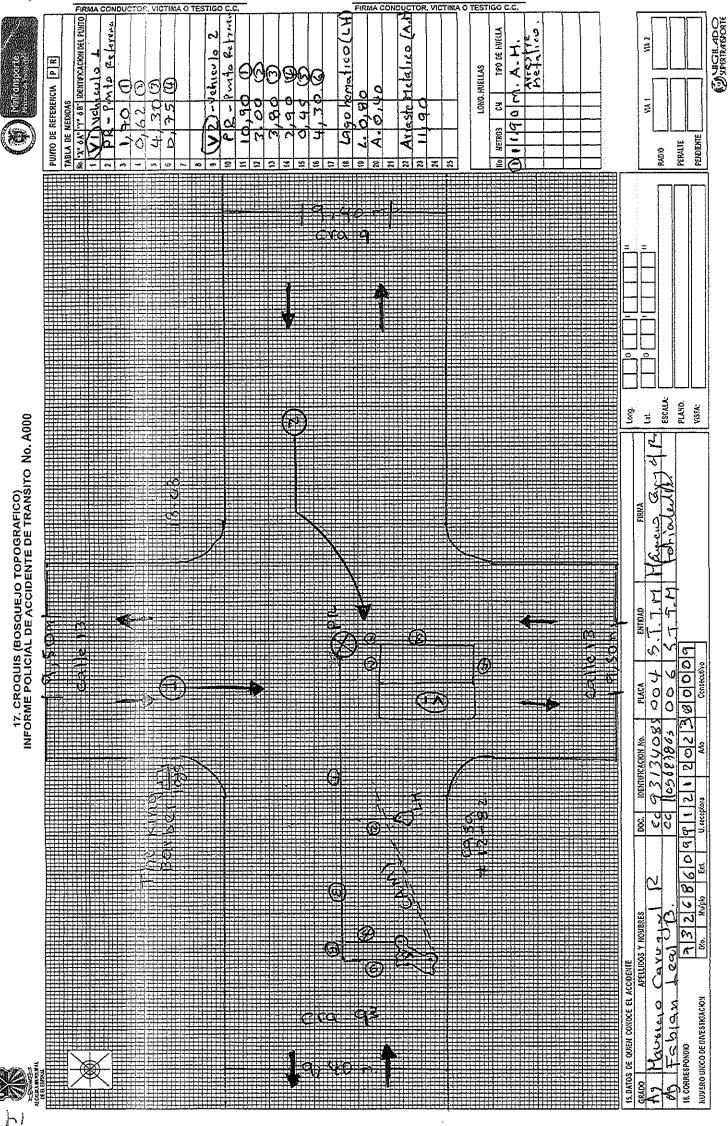

 FISCALÍA GENERAL DE LA NACIÓN	PROCESO INVESTIGACIÓN Y JUDICIALIZACIÓN	Código: FGN-MP02-F-12
	FORMATO CONSTANCIA	Versión: 01
		Página: 18 de 19

Departamento Tolima Municipio Espinal Fecha 2023/04/12 Hora: 17:00 PM

1. Código único de la investigación:

73	268	60	99121	2023	80009
Dpto.	Municipio	Entidad	Unidad Receptora	Año	Consecutivo

2. Descripción del asunto (indique brevemente los motivos de la constancia):

LA SUSCRITA ASISTENTE DE LA FISCALÍA 23 SECCIONAL
CON SEDE EN EL ESPINAL TOLIMA
CERTIFICA

Que, en este despacho se adelanta indagación, bajo la NUNC 732686099121202380009, en contra de YEISSON FERNANDO OVIEDO PINEDA, CC 1.110.526.205 de Ibagué, por el presunto Punible de Homicidio Culposo, donde figura como occiso ANDRES PRADA CALDERON. CC 1.007.443.140 de Espinal.

Hechos: Según reporte informe Ejecutivo FPJ-3 - signado por el AG de tránsito MAURICIO CARVAJAL RODRIGUEZ y otro, de fecha febrero 24 de 2023, reporta accidente de tránsito en la Cra 9 con calle 13 Barrio Caballero y Góngora Espinal Tolima, donde se ven involucrados dos vehículos UNO: CAMIONETA MARCA TOYOTA, PLACA LJV 928, color plata, conducida por YEISSON FERNANDO OVIEDO PINEDA (lleso). DOS: Motocicleta Marca Yamaha, placa MYY 90G, conducida por ANDRES PRADA CALDERON (lesionado trasladado en principio al Hospital San Rafael Espinal, donde fallece el día 17 de marzo de 2023 .

Así mismo en atención al fallecimiento del señor ANDRES PRADA CALDERON, días después del accidente se creó la NUNC 732686099121202380011 y por tratarse de los mismos hechos relacionados, se dispuso la conexidad de la NUNC 732686099121202380011 a la NUNC 732686099121202380009, número de radicado actual, toda vez que no pueden existir dos noticias que versen sobre los mismos hechos.

Las diligencias se encuentran en estado activo, etapa de indagación.

Dada en el Espinal, a los doce (12) días del mes de abril de dos mil veintitrés (2023), a solicitud del Dr. ANDERSON ALBERTO LOPEZ BERMUDEZ, con cc 4.515.921 TP 326917, en calidad de apoderado de LAURA PRADA CALDERON, hermana de Occiso, a efectos de tramitar indemnización ante el SOAT.

3. Datos del servidor:

Nombres y apellidos	DEYSI SANTA NAVA		
Dirección:	CRA 5 No. 11-18	Oficina:	23
Departamento:	TOLIMA	Municipio:	ESPINAL
Teléfono:		Correo electrónico:	Deisy.santa@fiscalia.gov.co
Unidad	SECCIONAL	No. de Fiscalía	23

Firma y cargo.


Asistente de Fiscal

										Número Único de Noticia Criminal																											
										7	3	2	6	8	6	0	9	9	1	2	1	2	0	2	3	8	0	0	0	9							
Entidad	Radicado interno										Departamento	Municipio	Entidad	Unidad Receptora	Año	Consecutivo																					
										REPORTE DE INICIACIÓN - FPJ - 1 Este formato será diligenciado por Policía Judicial																											
Departamento		TOLIMA								Municipio		ESPINAL								Fecha		2023		02		24		Hora		1500							
1. SÍNTESIS DE LOS HECHOS																																					
Fecha de los hechos		2023		02		24												Hora		0800																	
Escriba una síntesis cronológica y concreta Siendo aproximadamente las 08:09 del día 24 febrero de 2023 se nos comunica por parte de un grupo de WhatsApp LINEA DE TRANSITO que había ocurrido un accidente en la carrera 9 con calle 13 Caballero y Góngora, inmediatamente nos dirigimos al lugar, nos encontramos con dos vehículos en la vía. Se empezó a realizar lo pertinente.																																					
Medio utilizado para el reporte de iniciación																																					
2. AUTORIDAD QUE CONOCE DE LA INVESTIGACIÓN																																					
Fiscalía / Institución		FISCALIA 2 LOCAL																																			
Dirección		Carrera 9 N. 9-49 centro																																			
Delito / Conducta																																					
3. SERVIDOR DE POLICÍA JUDICIAL QUE LIDERA EL CASO																																					
Nombres y Apellidos										Identificación										Entidad																	
Cargo										Teléfono / Celular										Correo electrónico																	
4. SERVIDORES DE POLICÍA JUDICIAL QUE REALIZAN LABOR TÉCNICA																																					
Nombre o Indicativo de la Unidad Móvil de Criminalística																																					
5. SERVIDOR QUE REPORTA																																					
Nombres y Apellidos										Identificación										Entidad																	
MAURICIO CARVAJAL RODRIGUEZ										93134085										STTM ESPINAL																	
Cargo										Teléfono / Celular										Correo electrónico										Firma							
AGENTE DE TRANSITO										3228505769																											
Nombres y Apellidos										Identificación										Entidad																	
CARLOS FABIAN LEAL BARRIOS										1.105.687.865										STTM ESPINAL																	
Cargo										Teléfono / Celular										Correo electrónico										Firma							
AGENTE DE TRANSITO										3142265738																											

El servidor de policía judicial, está obligado en todo tiempo a garantizar la reserva de la información, esto conforme a las disposiciones establecidas en la Constitución y la Ley.

										Número Único de Noticia Criminal											
7 3 2 6 8 6 0 9 9 1 2 1 2 0 2 3 8 0 0 0 9																					
Entidad Radicado Interno										Opto.		Municipio		Entidad		Unidad Receptora		Año		Consecutivo	



INFORME EJECUTIVO – FPJ - 3

Este formato será diligenciado por servidores en ejercicio de funciones de Policía Judicial para reportar actos urgentes

Departamento	TOLIMA	Municipio	ESPINAL	Fecha	2023	02	24	Hora:	15:30
--------------	--------	-----------	---------	-------	------	----	----	-------	-------

1. DESTINO DEL INFORME

FISCALIA 2 LOCAL DEL ESPINAL TOLIMA

2. INFORMACIÓN DEL REPORTE DE INICIACIÓN

Fecha D 2 4 M 0 2 A 2 0 2 3 Hora 1 5 0 0 Servidor
contactado

Ministerio Público enterado

3. PRESUNTA CONDUCTA PUNIBLE

1. LESIONES PERSONAS EN ACCIDENTE DE TRANSITO

2.

3.

4.

4. LUGAR DE LOS HECHOS

Dirección CARRERA 9 CON CALLE 13

Barrio CABALLERO Y GONGORA

Zona URBANA

Localidad ESPINAL

Vereda

Características VIA EN CONCRETO -ESTADO BUENA – CON SEÑALIZACION BUENA

5. NARRACIÓN DE LOS HECHOS (En forma cronológica, y concreta)

Fecha de los hechos El día 24 de febrero de 2023

Somos informados aproximadamente a las 08:09 se nos comunica por parte de un grupo de WhatsApp LINEA DE TRANSITO que había ocurrido un accidente de tránsito en la carrera 9 con calle 13 barrio Caballero y Góngora inmediatamente nos dirigimos al lugar, encontrándonos con dos vehículos tipo camioneta (01) motocicleta (01)

VEHICULO 1: Camioneta de marca TOYOTA, de placa LJV928, de servicio particular, de color PLATA METALICO conducido por Yeisonn Fernando Oviedo Pineda con C.C.1.110.526.205 de Ibaque (ILESO) y se realiza prueba de embriaguez que da como resultado negativo.

3

VEHICULO 2: Motocicleta de marca YAMAHA, de placa MYY90G, de servicio particular, de color NEGRO MATE conducido por Andres Prada Calderon con C.C.1.007.443.140 de Espinal (LESIONADO) no se realiza prueba de embriaguez ya que por estado de salud del conductor no es posible, se realiza prueba de muestra de sangre dejada a disposición del hospital san Rafael.

Como consecuencia de dicho accidente resulta una (01) persona lesionada el señor Andres Prada Calderon quien fue trasladado en ambulancia al Hospital San Rafael del Espinal para su respectiva valoración médica, los vehículos fueron inmovilizados y dejados a disposición en el parqueadero y grúas JH EL PORTAL, se realizó bosquejo topográfico y toma fotográfica del lugar.

En el evento de requerir más espacio se puede ampliar el número de filas cuantas veces sea necesario

6. IDENTIFICACIÓN Y DESCRIPCIÓN DEL INDICIADO

¿Capturado?	SI NO X	Fecha	D		M		A				Hora:																								
Lugar de Reclusión:																																			
Fecha en que es puesto a disposición del Fiscal																																			
D														M		A				Hora:															
Primer nombre:													Yeisonn																						
Segundo nombre:													Fernando																						
Primer apellido:													Oviedo																						
Segundo apellido:													Pineda																						
Alias, seudónimo o apodo:																																			
Documento de Identidad													C.C. ☒ Otra ☐																						
													No 1.110.526.205 de Ibague																						
Edad:													3	0	años:		Género:		M	☒	F		Fecha de nacimiento:		D	2	1	1	0	6	A	1	9	9	2
Lugar de nacimiento:													Ibague																						
Grado Escolaridad													profesional																						
Profesión u oficio													Comerciantes																						
Estado civil													Unión libre																						
Dirección													Calle 6 No. 11-31 isaias olivar																						
Teléfono													3133006597																						
Lugar de trabajo																																			
Dirección lugar de trabajo																																			
Teléfono																																			
Señales particulares:																																			
Correo electrónico y redes sociales																																			

En el evento de existir más indiciados/imputados se puede reproducir la tabla cuantas veces sea necesario

7. DATOS DE LA VÍCTIMA (Únicamente si no está contenido en otro formato)

Primer nombre Andres Segundo nombre _____
Primer apellido Prada Segundo apellido Calderon
Documento de Identidad C.C. ☒ Otra _____ No. 1.007.443.140 De Espinal
Edad: 2 1 años. Género: M X F ____ Fecha de nacimiento: D 0 6 M 1 2 A 2 0 0 1
Lugar de nacimiento País Colombia Departamento Tolima Municipio Espinal
Profesión u oficio Ponal Estado civil Soltero
Dirección Calle 18 No. 6-37 libertador Teléfono 3157463147
Correo electrónico y redes sociales _____

Relación con el indiciado _____

En el evento de existir más víctimas se puede reproducir la tabla cuantas veces sea necesario

8. DATOS DE LOS TESTIGOS

Primer nombre Angela Segundo nombre Marcela
Primer apellido Huertas Segundo apellido Quiroga
Documento de Identidad C.C. ☒ Otra _____ No. 1.105.682.584 De Espinal
Edad: 3 1 años. Género: M ____ F X Fecha de nacimiento: D 1 2 M 0 1 A 1 9 9 2
Lugar de nacimiento País _____ Departamento _____ Municipio _____
Profesión u oficio psicología Estado civil Unión libre
Dirección Calle 6 No.11-31 Teléfono 3212393596
Correo electrónico y redes sociales _____

En el evento de existir más testigos se puede reproducir la tabla cuantas veces sea necesario

9. DILIGENCIAS ADELANTADAS

- REGISTRO FOTOGRAFICO
- BOSQUEJO FOTOGRAFICO
- INMOVILIZACION DE LOS VEHICULOS
- FOTOCOPIA DE LOS DOCUMENTOS DEL VEHICULOS Y SUS CONDUCTORES
- FORMATOS DE MEDICINA LEGAL
- ARRAIGO
- INVENTARIO DE VEHICULO

1870 1871 1872 1873 1874 1875 1876 1877 1878 1879 1880 1881 1882 1883 1884 1885 1886 1887 1888 1889 1890 1891 1892 1893 1894 1895 1896 1897 1898 1899 1900

1870 1871 1872 1873 1874 1875 1876 1877 1878 1879 1880 1881 1882 1883 1884 1885 1886 1887 1888 1889 1890 1891 1892 1893 1894 1895 1896 1897 1898 1899 1900

1870 1871 1872 1873 1874 1875 1876 1877 1878 1879 1880 1881 1882 1883 1884 1885 1886 1887 1888 1889 1890 1891 1892 1893 1894 1895 1896 1897 1898 1899 1900

- INSPECCION A VEHICULO

En el evento de requerir más espacio se puede ampliar el número de filas cuantas veces sea necesario

10. DESCRIPCIÓN DE LOS EMP Y EF RECOLECTADOS (Indique sitio de remisión bajo Cadena de Custodia)

En el evento de requerir más espacio se puede ampliar el número de filas cuantas veces sea necesario

11. DATOS GENERALES RELACIONADOS CON BIENES DEL PRESUNTO INDICIADO

Tipo de bien		Identificación del bien		Dirección	
Entidad Financiera		Tipo de Cuenta		Número de cuenta	
Vehículo-Marca		Clase		Color	
				Propietario	
				Placas	

12. ANEXOS

- REGISTRO FOTOGRAFICO
- BOSQUEJO FOTOGRAFICO
- FOTOCOPIA DE LOS DOCUMENTOS DEL CONDUCTOR
- INVENTARIO DE VEHICULOS
- ROTULO Y CADENA DE CUSTODIA DE LOS VEHICULOS

13. SERVIDOR DE POLICIA JUDICIAL

Nombres y Apellidos		Identificación		Entidad	
MAURICIO CARVAJAL RODRIGUEZ		93134085		STTM ESPINAL	
Cargo	Teléfono / Celular	Correo electrónico		Firma	
AGENTE DE TRANSITO	3228505769			Mauricio Carvajal R	
Nombres y Apellidos		Identificación		Entidad	
CARLOS FABIAN LEAL BARRIOS		1.105.687.865		STTM ESPINAL	
Cargo	Teléfono / Celular	Correo electrónico		Firma	
AGENTE DE TRANSITO	3142265738			Carlos Fabian Leal Barrios	

El servidor de policía judicial, está obligado en todo tiempo a garantizar la reserva de la información, esto conforme a las disposiciones establecidas en la Constitución y la Ley.

INSPECCION AL LUGAR DEL ACCIDENTE DE TRANSITO

IMAGEN No.1



En esta fotografía se evidencia el sentido vehicular del accidente de tránsito en la carrera 9 con calle 13 barrio caballero y Góngora, el vehículo 1 (Camioneta de marca TOYOTA de placa LJV928) con una flecha de color amarillo y el vehículo 2 (motocicleta de marca YAMAHA de placa MYY90G) con una flecha de color rojo.

Hora de la fotografía: 08:54.

IMAGENES No.2



En esta fotografía se evidencia el punto de referencia con una circunferencia de color rojo, tomado en el accidente de tránsito.

Hora de la fotografía: 08:52.

IMAGENES No.3

En esta fotografía se evidencia el vehículo 1 (Camioneta de marca TOYOTA de placas LJV928).

Hora de la fotografía: 08:54.

THE UNIVERSITY OF CHICAGO
LIBRARY

100 EAST 57TH STREET
CHICAGO, ILL. 60637



IMAGENES No.4



En esta fotografía se evidencia el vehículo 2 (Camioneta de marca CHEVROLET de placas KRP823).

Hora de la fotografía: 08:50.

THE UNIVERSITY OF CHICAGO

LIBRARY

1962

1962

1962

1962

1962

1962

1962

1962

1962

1962

1962

1962

1962

1962

1962

1962

1962

1962

1962

1962

1962

1962

1962

1962

02 11

										Número único de Noticia Criminal																				
										7	3	2	6	8	6	0	9	9	1	2	1	2	0	2	3	8	0	0	1	1
Entidad		Radicado Interno				Departamento		Municipio		Entidad		Unidad Receptora				Año		Consecutivo												
		ACTA DE INSPECCIÓN TÉCNICA A CADÁVER – FPJ – 10 Este formato será diligenciado por Policía Judicial No. Consecutivo del cadáver _____ EMP y EF No. _____ Este ítem se diligencia en caso de haber más de un cadáver con el mismo NUNC (Ej.: -1, -2,...)																												
En <u>EL ESPINAL TOLIMA</u> siendo las <u>11:30H</u> horas del día <u>17</u> de <u>MARZO</u> del año <u>2023</u> de conformidad con la normatividad vigente que aplique, los suscritos servidores de Policía Judicial <u>CARLOS FABIAN LEAL BARRIOS</u> bajo la coordinación de <u>MAURICIO CARVAJAL RODRIGUEZ</u> , identificados como aparece al pie de su firma, se trasladaron al lugar ubicado en: <u>CARRERA 6 N 6-29</u> con el fin de efectuar Inspección Técnica a Cadáver SI ☒ NO ☐ y al Lugar de los hechos SI ☐ NO ☐ .																														
Fiscal/Autoridad asignada al caso: <u>FISCALÍA 45 LOCAL URI DE TURNO ESPINAL</u>																														
1. INFORMACIÓN GENERAL																														
Zona donde ocurrieron los hechos: Urbana ☒ Rural ☐														N°. o nombre de comuna / localidad: <u>BARRIO CABALLERO Y GONGORA</u>																
Barrio/vereda: <u>CABALLERO Y GONGORA</u>														Otros: _____																
Dirección y/o georreferenciación: <u>CARRERA 9 CON CALLE 13</u>																														
Fecha probable de los hechos: <u>2023-02-24</u> . Hora: <u>08:00h</u>																														
¿ probable de los hechos: Residencia ☐ Sitio de Recreación ☐ Vía Pública ☒																														
Sitio de trabajo ☐ Vehículo ☐ Despoblado ☐ Desconocido ☐ Otro ☐ Cuál?: _____																														
Lugar de diligencia: <u>UCI CRITICAL CARE GRUOP HOSPITAL SAN RAFAEL ESPINAL</u>																														
Dirección <u>CARRERA 6 N 6-29</u>																														
Vía Pública ☐ Recinto cerrado ☒ Objeto Movable ☐ Residencia ☐ Despoblado ☐ Sitio de recreación ☐																														
Sitio de trabajo ☐ Campo abierto ☐ Vehículo ☐ Desconocido ☐ Centro médico ☐ Otro ☐ Cuál?: _____																														
Nombre de la persona fallecida: <u>ANDRES PRADA CALDERON</u> Sexo: <u>MASCULINO</u>																														
Edad: <u>21 AÑOS</u>				Identificación: <u>1007443140</u>				Ocupación: <u>PATRULLERO POLICIA</u>																						
Profesión: <u>TEC POLICIA</u>				Escolaridad: <u>11 BACHILLER</u>				Estado Civil: <u>SOLTERO</u>																						
Entidad de Salud: <u>POLICIA NACIONAL</u>																														
Nombres de los padres: <u>SANDRA PATRICIA CALDERON CASTRO</u>				<u>JORGE ELIECER PRADA</u>																										
Lugar y fecha de nacimiento: <u>ESPINAL TOLIMA, 06-12-2001</u>																														
Residencia y teléfono: <u>CALLE 18 N 6-37 LIBERTADOR – ESPINAL TOLIMA - 3157463147</u>																														
Hubo otros cadáveres: SI ☐ NO ☒ Cuántos?: _____																														
Nombres y apellidos: _____														Identificación: _____																
En el evento de existir más cadáveres se debe reproducir la tabla tantas veces sea necesario.																														
Hubo heridos en el mismo hecho: SI ☐ NO ☒ Cuántos?: _____																														
Nombres y apellidos: _____														Identificación: _____																
Lugar donde se encuentra: _____																														
En el evento de existir más heridos se debe reproducir la tabla tantas veces sea necesario.																														
Indiciado: SI ☒ NO ☐														Capturado: SI ☐ NO ☒																
Nombres y apellidos <u>YEISONN FERNANDO OVIEDO PINEDA</u>														Edad: <u>30</u>																

.....

.....

.....

.....

.....

.....

.....

.....

.....

.....

.....

.....

.....

.....

.....

.....

.....

.....

.....

.....

.....

.....

.....

.....

.....

.....

.....

.....

.....

1000

1000

1000

1000

1000

1000

1000

1000

1000

1000

1000

1000

1000

1000

1000

1000

1000

1000

1000

1000

1000

1000

1000

1000

1000

1000

1000

1000

1000

										Número único de Noticia Criminal																													
7	3	2	6	8	6	0	9	9	1	2	1	2	0	2	3	8	0	0	1	1																			
Entidad					Rendimiento Interno					Departamento					Municipio					Entidad					Unidad Receptora					Año					Consecutivo				

	ACTA DE INSPECCIÓN TÉCNICA A CADÁVER – FPJ – 10 Este formato será diligenciado por Policía Judicial No. Consecutivo del cadáver _____ EMP y EF No. _____ Este ítem se diligencia en caso de haber más de un cadáver con el mismo NUNC (Ej.: -1, -2,...)																			
--	--	--	--	--	--	--	--	--	--	--	--	--	--	--	--	--	--	--	--	--

Otros:

Describe otros aspectos que observe respecto a la posición como: superficie de soporte, elemento utilizado para la suspensión, medio de inmersión, entre otros.

Cabeza Posición:	Conserva su eje	SI ☒	NO ☐	Inclinada	Adelante ☐	Atrás ☐	Derecha ☐	Izquierda ☐	Rotación	Derecha ☐	Izquierda ☐
Miembro Superior Derecho	Abducción ☐	Aducción ☐	Flexión ☐	Extensión ☐							
	Mano: Abierta ☐	Cerrada ☐	Supinación ☐	Pronación ☐							
	Otro ☐ Cuál?:										
Miembro Superior Izquierdo	Abducción ☐	Aducción ☐	Flexión ☐	Extensión ☐							
	Mano: Abierta ☐	Cerrada ☐	Supinación ☐	Pronación ☐							
	Otro ☐ Cuál?:										
Miembro Inferior Derecho	Abducción ☐	Aducción ☐	Flexión ☐	Extensión ☐							
	Pie:	Conserva su eje ☐	Rotación Interna ☐	Rotación Externa ☐							
	Otro ☐ Cuál?:										
Miembro Inferior Izquierdo	Abducción ☐	Aducción ☐	Flexión ☐	Extensión ☐							
	Pie:	Conserva su eje ☐	Rotación Interna ☐	Rotación Externa ☐							
	Otro ☐ Cuál?:										

Cadáver: Desnudo ☒ Semidesnudo ☐ Vestido ☐

DESCRIPCIÓN MORFOLÓGICA DEL CADÁVER:

Color de piel:	Blanca ☐	Negra ☐	Trigueña ☒	Albina ☐	
Contextura:	Obesa ☐	Robusta ☐	Atlética ☐	Mediana ☐	Delgada ☒
Aspecto:	Cuidado ☒	Descuidado ☐			

Observaciones:

Lesiones particulares: NO VISIBLES

Signos de violencia:

Describe las lesiones en su apariencia externa e indique la región corporal donde se encuentra:

Se observa vendaje en cabeza.

Ampliar el cuadro de acuerdo a la cantidad de información plasmada.

Descripción de prendas:

PAÑAL DESECHABLE

Ampliar el cuadro de acuerdo a la cantidad de información plasmada.

Inspección en entidad de salud: NO APLICA

10519

										Número único de Noticia Criminal																				
										7	3	2	6	8	6	0	9	9	1	2	1	2	0	2	3	8	0	0	1	1
Entidad		Radiando Interno								Departamento		Municipio		Entidad		Unidad Receptora				Año		Consecutivo								



ACTA DE INSPECCIÓN TÉCNICA A CADÁVER – FPJ – 10
Este formato será diligenciado por Policía Judicial
No. Consecutivo del cadáver _____ **EMP y EF No.** _____
Este ítem se diligencia en caso de haber más de un cadáver con el mismo NUNC (Ej.: -1, -2,...)

¿Se recibe formato de inventario de pertenencias? SI ☐ NO ☒ Cuántas?:				
Nombres y Apellidos		Identificación	Institución	Contacto
¿Se reciben EMP y EF con el registro de Cadena de Custodia?				
SI ☐ NO ☒ ¿Cuántos EMP y EF?:				
Nombres y Apellidos		Identificación	Institución	Contacto
Pertenencias: NINGUNA				
Descripción de joyas: Ninguna				
Descripción de documentos: Ninguna				
Descripción de títulos valores y/o dinero: Ninguna				
Otros:				
Persona a quien se le entregan las pertenencias:				
Nombres y Apellidos		Identificación	Parentesco	Contacto
Cuando no se encuentre familiar en el lugar de los hechos o se trate de cadáver en condición de no identificado, las pertenencias serán enviadas al INMLCF, con fines de individualización y serán entregadas una vez el familiar se acerque a reclamar el cuerpo.				
¿Se recuperó documento de identificación de la persona fallecida dentro de la diligencia? SI ☐ NO ☒				
Clase:		Número:		
Cómo se obtuvo?:				
¿Se envía el documento de identificación al INMLCF? SI ☐ NO ☒				

4. TANATOCRONODIAGNÓSTICO

Fenómenos cadavéricos			
Tempranos	Flacidez ☐	Rigidez Parcial ☒	Rigidez Total ☐
	Livideces:	SI ☐ NO ☐	Fijas ☐ Desaparecen ☐ No valorables ☒
		Color:	Ubicación:
Tardíos	Cromático ☐	Enfisematoso ☐	Reducción Esquelética ☐
	Momificación ☐	Adipocira / Saponificación ☐	Corificación ☐
Otros:	Fauna cadavérica SI ☐ NO ☐ Huevos ☐ Larvas ☐ Pupas ☐ Adultos ☐		
	Antropofagia SI ☐ NO ☐		
Observaciones:			
Posible fecha y hora de muerte: 2023-03-17 Hora: 06:55			
¿Cómo la determina?: Epicrisis.			

17

17

17

17

17

17

17

17

17

17

17

17

17

17

17

17

17

17

17

17

17

17

17

17

17

17

17

17

17

17

17

17

17

17

17

17

17

17

17

17

17

17

17

17

17

17

17

17

17

17

17

17

17

17

17

17

17

17

17

17

17

17

17

17

17

17

17

17

17

17

17

17

17

17

17

17

17

										Número único de Noticia Crimin																								
										7	3	2	6	8	6	0	9	9	1	2	1	2	0	2	3	8	0	0	1	1				
Entidad										Departame					Municipio			Entidad		Unidad Receptora					Año		Consecutivo							
										ACTA DE INSPECCIÓN TÉCNICA A CADÁVER – FPJ – 10 Este formato será diligenciado por Policía Judicial No. Consecutivo del cadáver _____ EMP y EF No. _____ Este ítem se diligencia en caso de haber más de un cadáver con el mismo NUNC (Ej.: -1, -2,...)																								
5. ACTIVIDAD EN EL LUGAR DE LOS HECHOS																																		
Dactilotecnia de campo:																																		
¿Se realiza exploración lofoscópica dentro de la diligencia?																									SI ☐			NO ☒						
¿Anexa informe investigador de campo?																									SI ☐			NO ☒						
¿Se practicaron registros lofoscópicos para descarte?																									SI ☐			NO ☒						
Nombre del servidor:																																		
Si se realizaron registros lofoscópicos para descarte relacione las personas registradas con su documento de identificación y lugar de residencia.																																		
Nombres y Apellidos															Identificación										Dirección de residencia									
En el evento de existir más registros se debe reproducir la tabla tantas veces sea necesario.																																		
Fotografía / Videografía:																																		
¿Se realiza documentación fotográfica?																									SI ☒			NO ☐						
¿Se realiza documentación videográfica?																									SI ☐			NO ☒						
¿Anexa informe de investigador de campo?																									SI ☐			NO ☐						
Nombre del servidor:																																		
Topografía:																																		
¿Se fija el Lugar de los Hechos?															SI ☐			Bosquejo ☐			Plano ☐													
															NO ☐			Otro ☐			Cual?													
¿Anexa informe investigador de campo?																									SI ☐			NO ☐						
Nombre del servidor:																																		
¿Se utilizaron Fuentes Alternas de Luz?															SI ☐			NO ☒																
¿Anexa informe investigador de campo?															SI ☐			NO ☒																
Nombre del servidor:																																		
¿Se realiza toma de muestra para prueba de residuos de disparo?																									SI ☐			NO ☒						
Nombres y Apellidos del muestreado															Identificación										Kit número									
En el evento de existir más registros se debe reproducir la tabla tantas veces sea necesario.																																		
Nombres y Apellidos del servidor que toma la muestra															Identificación										Firma									
¿Participaron otros peritos? SI ☐ NO ☒																																		
Nombres y Apellidos															Identificación										Especialidad									

										Número único de Noticia Criminal																				
										7	3	2	6	8	6	0	9	9	1	2	1	2	0	2	3	8	0	0	1	1
Entidad	Radiando Interno									Departamento	Municipio	Entidad	Unidad Receptora					Año	Consecutivo											
										ACTA DE INSPECCIÓN TÉCNICA A CADÁVER – FPJ – 10 Este formato será diligenciado por Policía Judicial No. Consecutivo del cadáver _____ EMP y EF No. _____ Este ítem se diligencia en caso de haber más de un cadáver con el mismo NUNC (Ej.: -1, -2,...)																				
En el evento de existir más registros se debe reproducir la tabla tantas veces sea necesario.																														
6. INFORMACIÓN DERECHOS DE LA VÍCTIMA																														
Se dan a conocer los derechos y deberes en su calidad de víctima a:																														
Nombres y Apellidos:																														
Correo electrónico:																														
Anexo el acta de derechos y deberes de las víctimas.																														
7. DESTINO DE LOS EMP Y EF																														
Se envían los Elementos Materiales Probatorios y Evidencia Física a:																														
Instituto Nacional de Medicina Legal y Ciencias Forenses:										SI	☒	NO	☐	Cuáles?: Un cadáver																
Laboratorio Policía Judicial: Cuál?										SI	☐	NO	☐	Cuáles?:																
Otro laboratorio: Cuál?										SI	☐	NO	☐	Cuáles?:																
Almacén de evidencias:										SI	☐	NO	☐	Cuáles?:																
Nota: En el ítem "cuáles" se relaciona el número del EMP Y EF Ejemplo: 2, 6 Y 7.																														
Ampliar el cuadro de acuerdo a la cantidad de información plasmada. / Los demás EMP Y EF se solicitarán mediante el formato establecido para la solicitud de análisis.																														
Se solicita al INMLCF realizar los siguientes exámenes y/o análisis a los EMP:																														
NECROPSIA MEDICO LEGAL, PLENA IDENTIDAD, ALCOHOLEMIA, PSICOTROPICOS Y DEMAS EXAMENES QUE ESTIME PERTINENTES EL MEDICO FORENSE.																														
8. OBSERVACIONES																														
Ninguna																														
Ampliar el cuadro de acuerdo a la cantidad de información plasmada.																														
9. ANEXOS																														
Se anexa cadena de custodia. Historia clínica médica.																														
Ampliar el cuadro de acuerdo a la cantidad de información plasmada.																														
10. SERVIDORES DE POLICIA JUDICIAL																														
Nombres y Apellidos										Identificación					Entidad															
MAURICIO CARVAJAL RODRIGUEZ										93134085					SECRE TRANSITO															
Cargo					Teléfono / Celular					Correo electrónico					Firma															
AGENTE DE TRANSITO					3228505769																									
Nombres y Apellidos										Identificación					Entidad															
CARLOS FABIAN LEAL BARRIOS										1105687865					SECRE TRANSITO															
Cargo					Teléfono / Celular					Correo electrónico					Firma															
AGENTE DE TRANSITO					3142265738																									

Fin del Acta

1875

1876

1877

1878

1879

1880

1881

1882

1883

1884

1885

1886

1887

1888

1889

1890

1891

1892

1893

1894

1895

1896

1897

1898

1899

1900

1901

1902

1903

1904

1905

1906

1907

1908

1909

1910

1911

1912

1913

1914

1915

1916

1917

1918

1919

1920

1921

1922

1923

1924

1925

1926

1927

1928

1929

1930

1931

1932

1933

1934

1935

1936

1937

1938

1939

1940

1941

1942

1943

1944

1945

1946

1947

1948

1949

1950

1951

1952

1953

1954

1955

1956

1957

1958

1959

1960

1961

1962

1963

1964

1965

1966

1967

1968

1969

1970

1971

1972

1973

1974

1975

1976

1977

1978

1979

1980

1981

1982

1983

1984

1985

1986

1987

1988

1989

1990

1991

1992

1993

1994

1995

1996

1997

1998

1999

2000

2001

2002

2003

2004

2005

2006

2007

2008

2009

2010

2011

2012

2013

2014

2015

2016

2017

Historia clínica

Smith, Daniel



HOSPITAL SAN RAFAEL ESE Espinal Tolima



HISTORIA CLINICA ELECTRONICA
RESUMEN DE ATENCION

Paciente: ANDRES PRADA CALDERON - Cedula de Ciudadania 1007443140
- Id. Paciente 162289

Edad: 21 Años - Sexo Masculino - LA EQUIDAD SEGUROS GENERALES O.C ** 2023 - SOAT **

Médico Responsable: HAROLD PALMERA PINEDA

Registro Médico: 1018434495

Especialidad Médico Responsable: Neurocirugia

<<<< Consulta de Urgencias por Medicina General - 24/02/2023 8:51:54a.m. >>>>

IMC: 0.00 Superficie Corporal: 1.72

Especialidad: Medicina General

Finalidad de la Consulta: No Aplica

* Diagnóstico:

- Traumatismo de la cabeza, no especificado (S099)
- Hemorragia intracerebral en hemisferio, no especificada (I612)
- Fractura de la boveda del craneo (S020)

* Motivo de la Consulta:

- "ACCIDENTE DE TRANSITO"

* Enfermedad Actual:

- PACIENTE MASCULINO DE 21 AÑOS DE EDAD QUIEN INGRESA TRAI DO POR AMBULANCIA EXTRA INSTITUCIONAL POR CUADRO QUE SE PRESENTA EL DIA DE HOY 24/02/2023 07:50 AM EN CALIDAD DE CONDUCTOR DE MOTOCICLETA A NIVEL DE CARRERA 9 CON CALLE 13 COLISIONA CONTRA CAMIONETA PRESENTANDO TRAUMA EN CRANEO. INGRESA PACIENTE CON GLASGOW 7/15 CON FRACTURA ABIERTA DE BOVEDA CRANEANA .ANISOCORICO, SE TRASLADA A REANIMACION.

* Antecedentes

- Alergicos MG: Medicina General ; <Otros>: niega alergias

- Odontograma Niños; Odontologicos; D. 51;
- Odontograma Niños; Odontologicos; D. 52;
- Odontograma Niños; Odontologicos; D. 53;
- Odontograma Niños; Odontologicos; D. 54;
- Odontograma Niños; Odontologicos; D. 55;
- Odontograma Niños; Odontologicos; D. 61;
- Odontograma Niños; Odontologicos; D. 62;
- Odontograma Niños; Odontologicos; D. 63;
- Odontograma Niños; Odontologicos; D. 64;
- Odontograma Niños; Odontologicos; D. 65;
- Odontograma Niños; Odontologicos; D. 71;
- Odontograma Niños; Odontologicos; D. 72;
- Odontograma Niños; Odontologicos; D. 73;
- Odontograma Niños; Odontologicos; D. 74;
- Odontograma Niños; Odontologicos; D. 75;
- Odontograma Niños; Odontologicos; D. 81;
- Odontograma Niños; Odontologicos; D. 82;

HOSPITAL SAN RAFAEL ESE Espinal Tolima
Calle 4 No 6 29 Teléfonos 2482818 2482813
Espinal Tolima Colombia

Impreso Por Stella Gonzalez Lozano

09/03/2023

9:56:19a.m.

1 de 6



HOSPITAL SAN RAFAEL ESE Espinal Tolima



HISTORIA CLINICA ELECTRONICA
RESUMEN DE ATENCION

Paciente: ANDRES PRADA CALDERON - Cedula de Ciudadania 1007443140

- Id. Paciente 162289

Edad: 21 Años - Sexo Masculino - LA EQUIDAD SEGUROS GENERALES O.C ** 2023 - SOAT **

Médico Responsable: HAROLD PALMERA PINEDA

Registro Médico: 1018434495

Especialidad Médico Responsable: Neurocirugia

- Odontograma Niños; Odontologicos; D. 83;
- Odontograma Niños; Odontologicos; D. 84; CRIES O

- Odontograma Niños; Odontologicos; D. 85; CRIES O

* Revisión por el Sistema:

ANTECEDENTES:

NIEGA

* Objetivo

- Examen Fisico

- PACIENTE EN MALAS CONDICIONES GENERALES, ESCALA DE GLASGOW 7/15 CON HERIDA COMPLEJA EN REGION PARIETAL IZQUIERDA CON EXPOSICION DE BOVEDA CRANEANA Y FRACTURA DE BOVEDA CRANEANA
CABEZA Y CUELLO: NORMOCEFALO, HERIDA COMPLEJA PARIETAL IZQUIERDA, PUPILAS ANISOCORICAS NORMOREACTIVAS A LA LUZ, MUCOSA ORAL HUMEDA SIN LESIONES, CONJUNTIVAS NORMOCROMICAS, ESCLERAS ANICTERICAS, CUELLO MOVIL NO SE PALPAN ADENOPATIAS, NO INGURGITACION YUGULAR
TORAX: SIMETRICO, NORMOEXPANSIBLE, NO RETRACCION SUBCOSTAL NI INTERCOSTAL, RUIDOS CARDIACOS RITMICOS SIN SOPLOS, RUIDOS RESPIRATORIOS CONSERVADOS SIN SOBREGREGADOS
ABDOMEN: NO DISTENDIDO, BLANDO, DEPRESIBLE, NO IMPRESIONA DOLOROSO A LA PALPACION SUPERFICIAL NI PROFUNDA, SIN SIGNOS DE IRRITACION PERITONEAL, PUÑO PERCUSION BILATERAL NEGATIVA
EXTREMIDADES: SIMETRICAS, EUTROFICAS, SIN EDEMAS, PULSOS DISTALES PRESENTES, LLENADO CAPILAR MENOR DE DOS SEGUNDOS, ARCOS DE MOVIMIENTO CONSERVADOS
NEUROLOGICO: GLASGOW 7/15

* Signo Vitales

- Pulso = 96 x/min
- F.C = 96 x/min
- P.A.S = 134 mmHg
- P.A.D = 72 mmHg
- SO2 (Saturación) = 99 %
- Temperatura = 37.0 °C
- Peso = 65 Kgr

HOSPITAL SAN RAFAEL ESE Espinal Tolima

Calle 4 No 6 29 Teléfonos 2482818 2482813

Espinal Tolima Colombia

Impreso Por Stella Gonzalez Lozano

09/03/2023

9:56:20a.m.

2 de 6



HOSPITAL SAN RAFAEL ESE Espinal Tolima



HISTORIA CLINICA ELECTRONICA
RESUMEN DE ATENCION

Paciente: ANDRES PRADA CALDERON - Cedula de Ciudadania 1007443140
- Id. Paciente 162289

Edad: 21 Años - Sexo Masculino - LA EQUIDAD SEGUROS GENERALES O.C ** 2023 - SOAT **

Médico Responsable: HAROLD PALMERA PINEDA

Registro Médico: 1018434495

Especialidad Médico Responsable: Neurocirugia

* MEDICAMENTOS FORMULADOS

Orden Nro. 2795887 - URGENCIAS - CONSULTORIO

- Ceftriaxona sal sodica Polvo para reconstituir 1 g

-Obs:

-Resp: ALISSON MICHELLE SANCHEZ GONZALEZ

- Fentanilo citrato Solucion inyectable 0.05 mg / mL 0.005% CHALVER

-Obs:

-Resp: ALISSON MICHELLE SANCHEZ GONZALEZ

- Midazolam Ampolla 5 mg / 5 mL

-Obs:

-Resp: ALISSON MICHELLE SANCHEZ GONZALEZ

- Propofol 200 mg Sin Iny

-Obs:

-Resp: ALISSON MICHELLE SANCHEZ GONZALEZ

- Sodio cloruro Solucion inyectable 2 mEq / 10 mL Natrol

-Obs:

-Resp: ALISSON MICHELLE SANCHEZ GONZALEZ

- Sodio Cloruro Solucion Salina 9 porciento x 500 ml

-Obs:

-Resp: ALISSON MICHELLE SANCHEZ GONZALEZ

- Toxoide tetanico 40 UI

-Obs:

-Resp: ALISSON MICHELLE SANCHEZ GONZALEZ

- Ceftriaxona sal sodica Polvo para reconstituir 1 g

-Obs:

-Resp: HAROLD PALMERA PINEDA

- Fentanilo citrato Solucion inyectable 0.05 mg / mL 0.005% CHALVER

-Obs:

-Resp: HAROLD PALMERA PINEDA

- Midazolam Ampolla 5 mg / 5 mL

-Obs:

-Resp: HAROLD PALMERA PINEDA

- Propofol 200 mg Sin Iny

-Obs:

-Resp: HAROLD PALMERA PINEDA

- Sodio cloruro Solucion inyectable 2 mEq / 10 mL Natrol

-Obs:

-Resp: HAROLD PALMERA PINEDA

- Sodio Cloruro Solucion Salina 9 porciento x 500 ml

-Obs:

HOSPITAL SAN RAFAEL ESE Espinal Tolima

Calle 4 No 6 29 Teléfonos 2482818 2482813

Espinal Tolima Colombia

Impreso Por Stella Gonzalez Lozano

09/03/2023

9:56:20a.m.

3

de

6



HOSPITAL SAN RAFAEL ESE Espinal Tolima



HISTORIA CLINICA ELECTRONICA
RESUMEN DE ATENCION

Paciente: ANDRES PRADA CALDERON - Cedula de Ciudadania 1007443140
- Id. Paciente 162289

Edad: 21 Años - Sexo Masculino - LA EQUIDAD SEGUROS GENERALES O.C ** 2023 - SOAT **

Médico Responsable: HAROLD PALMERA PINEDA

Registro Médico: 1018434495

Especialidad Médico Responsable: Neurocirugia

-Resp: HAROLD PALMERA PINEDA

- Toxoide tetanico 40 UI

-Obs:

-Resp: HAROLD PALMERA PINEDA

- Vancomicina clorhidrato Polvo para reconstituir 500 mg de base

-Obs:

-Resp: HAROLD PALMERA PINEDA

* EXAMENES Y PROCEDIMIENTOS ORDENADOS

Orden Nro. 4612185 URGENCIAS - CONSULTORIO

- HEMOCLASIFICACION GRUPO ABO INVERSA O SERICA POR MICRO TECNICA -
- RASTREO DE ANTICUERPOS IRREGULARES DETECCION POR MICROTECNICA -
- HEMOCLASIFICACION SISTEMA Rh (ANTIGENO Rh D) POR MICROTECNICA -
- HEMOCLASIFICACION GRUPO ABO DIRECTA O GLOBULAR POR MICROTECNICA -
- DETECCION DE AUTOANTICUERPO (Control Autologo) POR MICROTECNICA -

Orden Nro. 4612158 URGENCIAS - CONSULTORIO

- TOMOGRAFIA AXIAL COMPUTADA DE COLUMNA SEGMENTOS CERVICAL TORACICO LUMBAR Y O SACRO POR CADA NIVEL TRES ESPACIOS - CERVICAL

Orden Nro. 4612126 URGENCIAS - CONSULTORIO

- PortAtiles con fluoroscopia y o intensificador de imagen practicado en quirofanos al valor del estudio agregar -

- Radiografia de Torax -

Orden Nro. 4612080 URGENCIAS - CONSULTORIO

- TIEMPO DE PROTROMBINA PT -

- TIEMPO DE TROMBOPLASTINA PARCIAL [PTT] -

Orden Nro. 4612059 URGENCIAS - CONSULTORIO

- INTERNACION EN UNIDAD DE CUIDADOS INTENSIVOS ADULTO -

Orden Nro. 4612054 URGENCIAS - CONSULTORIO

- Radiografia de Torax -

- HEMOGRAMA III (HEMOGLOBINA HEMATOCRITO RECUENTO DE ERITROCITOS

INDICES ERITROCITARIOS LEUCOGRAMA RECUENTO DE PLAQUETAS INDICES

PLAQUETARIOS Y MORFOLOGIA ELECTRONICA) AUTOMATIZADO -

- NITROGENO UREICO -

- RADIOGRAFIA DE PELVIS CADERA COMPARATIVA -

- TOMOGRAFIA AXIAL COMPUTADA DE CRANEO SIMPLE -

- TOMOGRAFIA AXIAL COMPUTADA DE COLUMNA SEGMENTOS CERVICAL TORACICO LUMBAR Y O SACRO COMPLEMENTO A MIELOGRAFIA CADA SEGMENTO - CERVICAL

- INTERCONSULTA POR OTRAS ESPECIALIDADES MEDICAS -

- POTASIO EN SUERO U OTROS FLUIDOS -

- SODIO EN SUERO U OTROS FLUIDOS -

- CREATININA EN SUERO U OTROS FLUIDOS -

HOSPITAL SAN RAFAEL ESE Espinal Tolima

Calle 4 - No 6 - 29 Telefonos 2482818 2482813

Espinal Tolima Colombia

Impreso Por Stella Gonzalez Lozano

09/03/2023

9:56:20a.m.

4

de

6



HOSPITAL SAN RAFAEL ESE Espinal Tolima



HISTORIA CLINICA ELECTRONICA
RESUMEN DE ATENCION

Paciente: ANDRES PRADA CALDERON - Cedula de Ciudadania 1007443140
- Id. Paciente 162289

Edad: 21 Años - Sexo Masculino - LA EQUIDAD SEGUROS GENERALES O.C ** 2023 - SOAT **

Médico Responsable: HAROLD PALMERA PINEDA

Registro Médico: 1018434495

Especialidad Médico Responsable: Neurocirugia

• Concepto:

- PACIENTE MASCULINO DE 21 AÑOS DE EDAD QUIEN INGRESA TRAI DO POR AMBULANCIA EXTRAINSTITUCIONAL POR CUADRO QUE SE PRESENTA EL DIA DE HOY 24/02/2023 07:50 AM EN CALIDAD DE CONDUCTOR DE MOTOCICLETA A NIVEL DE CARRERA 9 CON CALLE 13 COLISIONA CONTRA CAMIONETA PRESENTANDO TRAUMA EN CRANEO, INGRESA PACIENTE CON GLASGOW 7/15 CON FRACTURA ABIERTA DE BOVEDA CRANEANA, ANISOCORICO, SE TRASLADA A TOMA DE IMAGENES DIAGNOSTICAS CON EVIDENCIA DE FRACTURA DE BOVEDA CRANEANA A NIVEL FRONTOPIRIETAL CON HEMATOMA SUBDURAL AGUDO IZQUIERDO QUE DESVIA LINEA MEDIA ASOCIADO A EDEMA CEREBRAL, SE ASEGURA VIA AEREA SIN COMPLICACIONES, SE CONSIDERA CUADRO DE TEC SEVERO Y SE COMENTA CON NEUROCIRUGIA QUIEN REALIZARA PROCEDIMIENTO QUIRURGICO URGENTE.

DIAGNOSTICOS

TRAUMA CRANEOENCEFALICO SEVERO

HEMATOMA SUBDURAL FRONTOPIRIETAL IZQUIERDO

FRACTURA ABIERTA FRONTOPIRIETAL IZQUIERDA

PLAN

MONITORIZACION CONTINUA

VENTILACION MECANICA INVASIVA

SSN 0.9% PASAR A 100 CC/H

HIPERTONICA BOLO 75 CC CADA 6 HORSD

MIDAZOLAM 3 CC/H

FENTANILO 3 CC/H

CEFTRIAXONA 1 GRAMO CADA 12 HORAS

TOXOIDE TETANICO IM AHORA

SE RESERVAN 2 UGRE

SS/ TAC DE CRANEO SIMPLE, TAC DE COLUMNA CERVICAL, RX DE TORAX, RX DE CADERA

SS/ HEMOGRAMA, FUNCION RENAL, ELECTROLITOS, TIEMPOS DE COAGULACION

SS/ VAL POR NEURCX

SE INICIA TRAMITE DE REMISION A UCI

CSV-AC

NOTA DE INTUBACION

PREVIA PSEOANALGESIA Y RELACION MUSCULAR CON MIDAZOLAM 5 MG, FENTANILO 150 MCG, PROPOFOL 120 MG, SE REALIZA INTUACION OROTRAQUEAL CON TUBO 7.5 EN UNICO INTENTO, SE FIJA A COMISURA LABIAL DERECHA EN 20 CMS, SIN COMPLICACIONES, SE EVIDENCIA COLUMNA DE AIRE Y AUSCULTACION DE RUIDOS RESPIRATORIOS SIMETRICOS EN CAMPOS PULMONARES.

Dias de Incapacidad: 0

HOSPITAL SAN RAFAEL ESE Espinal Tolima

Calle 4 No 6 29 Telatónos 2482818 2482813

Espinal Tolima Colombia

Impreso Por Stélla González Lozano

09/03/2023

9:56:20a.m.

5

de

6



HOSPITAL SAN RAFAEL ESE Espinal Tolima



HISTORIA CLINICA ELECTRONICA
RESUMEN DE ATENCION

Paciente: ANDRES PRADA CALDERON - Cedula de Ciudadania 1007443140
- Id. Paciente 162289

Edad: 21 Años - Sexo Masculino - LA EQUIDAD SEGUROS GENERALES O.C ** 2023 - SOAT **

Médico Responsable: HAROLD PALMERA PINEDA
Especialidad Médico Responsable: Neurocirugia

Registro Médico: 1018434495

Destino: Remisión

Médico Registra

Alisson M. Sánchez

Doctor: ALISSON MICHELLE SANCHEZ GONZALEZ
Reg. Médico: 1020828612

HOSPITAL SAN RAFAEL ESE Espinal Tolima
Calle 4 No 8-25 Telefonos 2452515 2452513
Espinal Tolima Colombia

Impreso Por: Mirella Gonzalez Lizcano

09/03/2023

9:56:20a.m.

6

de

6



HOSPITAL SAN RAFAEL ESE Espinal Tolima



HISTORIA CLINICA ELECTRONICA
RESUMEN DE ATENCION

Paciente: ANDRES PRADA CALDERON - Cedula de Ciudadania 1007443140
- Id. Paciente 162289

Edad: 21 Años - Sexo Masculino - LA EQUIDAD SEGUROS GENERALES O.C ** 2023 - SOAT **

Médico Responsable: HAROLD PALMERA PINEDA

Registro Médico: 1018434495

Especialidad Médico Responsable: Neurocirugia

<<<< Consulta de Urgencias por Medicina Especializada - 24/02/2023 8:49:34a.m. >>>>

IMC: 0.00 Superficie Corporal: 0.00

Especialidad: Neurocirugia

Finalidad de la Consulta: No Aplica

* Diagnóstico:

- Fractura de la bóveda del craneo (S020)
- Hemorragia subdural traumática (S065)
- Edema cerebral traumático (S061)
- Motociclista [cualquiera] lesionado en accidente de tránsito no especificado (V299)

* Motivo de la Consulta:

- RESPUESTA INTERCONSULTA POR NEUROCIRUGIA

* Enfermedad Actual:

- PACIENTE QUIEN HACE APROXIMADAMENTE 40 MINUTOS SUFRE TRAUMA CRANEOENCEFALICO SEVERO EN ACCIDENTE DE TRANSITO EN MOTOCICLETA, INGRESA AL SERVICIO DE URGENCIAS CON HERIDA DE 10 CM FRONTOPIRIETAL IZQUIERDA, ANISOCORIA, Y GLASGOW 7/15

* Antecedentes

- Alergicos MG; Medicina General ; <Otros>; niega alergias

- Odontograma Niños; Odontologicos; D. 51;
- Odontograma Niños; Odontologicos; D. 52;
- Odontograma Niños; Odontologicos; D. 53;
- Odontograma Niños; Odontologicos; D. 54;
- Odontograma Niños; Odontologicos; D. 55;
- Odontograma Niños; Odontologicos; D. 61;
- Odontograma Niños; Odontologicos; D. 62;
- Odontograma Niños; Odontologicos; D. 63;
- Odontograma Niños; Odontologicos; D. 64;
- Odontograma Niños; Odontologicos; D. 65;
- Odontograma Niños; Odontologicos; D. 71;
- Odontograma Niños; Odontologicos; D. 72;
- Odontograma Niños; Odontologicos; D. 73;
- Odontograma Niños; Odontologicos; D. 74;
- Odontograma Niños; Odontologicos; D. 75;
- Odontograma Niños; Odontologicos; D. 81;
- Odontograma Niños; Odontologicos; D. 82;
- Odontograma Niños; Odontologicos; D. 83;

HOSPITAL SAN RAFAEL ESE Espinal Tolima

Calle 4 No 6 29 Telefonos 2482818 2482813

Espinal Tolima Colombia

Impreso Por Stella Gonzalez Lozano

09/03/2023 9:56:29a.m.

1 de 3



HOSPITAL SAN RAFAEL ESE Espinal Tolima



HISTORIA CLINICA ELECTRONICA
RESUMEN DE ATENCION

Paciente: ANDRES PRADA CALDERON - Cedula de Ciudadania 1007443140
- Id. Paciente 162289

Edad: 21 Años - Sexo Masculino - LA EQUIDAD SEGUROS GENERALES O.C ** 2023 - SOAT **

Médico Responsable: HAROLD PALMERA PINEDA
Especialidad Médico Responsable: Neurocirugia

Registro Médico: 1018434495

- Odontograma Niños; Odontologicos; D. 84; CRIES O

- Odontograma Niños; Odontologicos; D. 85; CRIES O

Revisión por el Sistema:

Patologicos: niega
quirurgicos: niega
farmacologicos: niega
toxicoalergicos: niega
traumaticos: niega
familiares : niega

Objetivo

- Examen Físico
- PACIENTE EN MAL ESTADO GENERAL ESTUPOROSO, APERTUA OCULAR SIN RESPUESTA, ANISOCORIA POR MIDRIASIS IZQUIERDA, RESPUESTA DE RETIRADA AL DOLOR, RESPUESTA VERBAL EMITE RUIDOS INCOMPENSIBLES GLASGOW 7/15 INGRESA CON COLLAR PHILADELPHIA EN TABLA RIGIDA, ES TRASLADADO A SALA DE REANIMACION NO DEFORMIDADES EN EXTREMIDADES
LACERACION EN CODO IZQUIERDO
EXTREMIDADES EUTROFICAS REFLEJOS PRESERVADOS

Signo Vitales

- F.C = 84 x/min
- P.A.S = 112 mmHg
- P.A.D = 80 mmHg
- SO2 (Saturación) = 97 %
- F.R = 18 x/min

EXAMENES Y PROCEDIMIENTOS ORDENADOS

Orden Nro. 4612055 URGENCIAS - CONSULTORIO

- CRANEOTOMIA DESCOMPRESIVA EXPLORATORIA SOD - CRANEOTOMO DE MOTOR FRESA AUTOBLOQUEANTE CUCHILLA SET DE CRANEOPLASTIA, PARCHES DE DURAMADRE, SELLANTE DE FIBRINA.

- DRENAJE DE ESPACIO SUBDURAL POR DRENAJE EXTERNO - CRANEOTOMO DE MOTOR FRESA AUTOBLOQUEANTE CUCHILLA SET DE CRANEOPLASTIA, PARCHES DE DURAMADRE, SELLANTE DE FIBRINA.

- DRENAJE DE ESPACIO SUBDURAL CON REPARO DE SENOS DURALES ROTOS - CRANEOTOMO DE MOTOR FRESA AUTOBLOQUEANTE CUCHILLA SET DE CRANEOPLASTIA,

HOSPITAL SAN RAFAEL ESE Espinal Tolima
Calle 4 - No 8-29 Teléfonos 2482518-2482513
Espinal Tolima Colombia

Impreso Por Stella Gonzalez Lozano

09/03/2023

9:56:29a.m.

2 de 3



HOSPITAL SAN RAFAEL ESE Espinal Tolima



HISTORIA CLINICA ELECTRONICA
RESUMEN DE ATENCION

Paciente: ANDRES PRADA CALDERON - Cedula de Ciudadania 1007443140
- Id. Paciente 162289

Edad: 21 Años - Sexo Masculino - LA EQUIDAD SEGUROS GENERALES O.C ** 2023 - SOAT **

Médico Responsable: HAROLD PALMERA PINEDA

Registro Médico: 1018434495

Especialidad Médico Responsable: Neurocirugia

PARCHE DE DURAMADRE, SELLANTE DE FIBRINA.

- DRENAJE DE COLECCIONES INTRACEREBRALES POR CRANEOTOMIA -

CRANEOTOMO DE MOTOR FRESA AUTOBLOQUEANTE CUCHILLA SET DE CRANEOPLASTIA,

PARCHE DE DURAMADRE, SELLANTE DE FIBRINA.

- ELEVACION DE FRAGMENTOS DE FRACTURA DE CRANEO ESQUIRLECTOMIA SOD

- CRANEOTOMO DE MOTOR FRESA AUTOBLOQUEANTE CUCHILLA SET DE CRANEOPLASTIA,

PARCHE DE DURAMADRE, SELLANTE DE FIBRINA.

* Concepto:

- PACIENTE CON TRAUMATISMO CRANEOENCEFALICO SEVERO EN ACCIDENTE DE TRANSITO CON DEFORMIDAD VISIBLE DEL CRANEO ANISOCORIA, SE REALIZÓ TOMOGRAFIA DE CRANEO QUE MUESTRA FRACTURA EXPUESTA FRONTOPIRIETAL IZQUIERDA EDEMA CEREBRAL TRAUMATICO, HEMATOMA SUBDURAL FRONTOPIRIETAL CON EFECTO DE MASA, DESVIACION DE LINEA MEDIA, HERNIACION SUBFALCINA SE CONSIDERA AMERITA MANEJO QUIRURGICO COMO URGENCIA VITAL

PLAN

ASEGURAMIENTO DE VIA AEREA

PASO A SASLAS DE CIRUGIA

SS RESERVA DE CAMA EN UNIDAD DE CUIDADOS INTENSIVOS

SS HEMOGRAMA, CRETININA, TIEMPOS DE COAGULACION,

RAZURADO TOTAL

SSN HIPERTONICA BOLO 75CC CADA 6HORAS

LEV 100CCH

SE INFORMA A SERVICIO DE ANESTESIOLOGIA

Dias de Incapacidad: 0

Destino: Ambulatorio

Médico Registra

Doctor: HAROLD PALMERA PINEDA

Reg. Médico: 1018434495

HOSPITAL SAN RAFAEL ESE Espinal Tolima
Calle 4 No 6 29 Teléfonos 2482816 2482813
Espinal Tolima Colombia

Impreso Por: Stella Gonzalez Lozano

09/03/2023

9:56:29a.m.

3 de 3



INFORME QUIRÚRGICO



Paciente: ANDRES PRADA CALDERON Nro Historia: Cedula de Ciudadania
Edad: 21 Años - Sexo Masculino - CRITICAL CARE GROUP IPS ** 2023 - Sangre y Hemoderivados **
Id. Paciente 162289

FECHA: 24 Feb 2023
HORA INICIO: 10:30 HORA FINALIZO: 12:40
NOMBRE: ANDRES PRADA CALDERON
HISTORIA CLINICA Nro.: 1007443140
EDAD: 21 Años SEXO: Hombre

QUIRÓFANO (HAROLD PALMERA PINEDA)
ANESTESIOLOGO (Jairo Jose De la Espriclla)
AXILAR DE ENFERMERIA (Yineth Paola Moreno Sanchez, MANUEL FERNANDO BARRIOS PERA)
AYUDANTE MEDICA (CRISTHIAN DAVID MENESES S.-Medicina General)
INSTRUMENTADOR QX (Francy Lorena Nuñez Puentes)

DIAGNOSTICOS QUIRURGICOS: Fractura de la bóveda del craneo)

PROCEDIMIENTOS QUIRURGICOS:

CORRECCION FISTULA LCR EN BOVEDA CRANEANA POR CRANECTOMIA Y CRANEOPLASTIA B222

CRANIALIZACION DE SENO FRONTAL

CRANECTOMIA DESCOMPRESIVA EXPLORATORIA SOD

CRANIOTOMIA DE ESPACIO SUBDURAL EN FOSA POSTERIOR POR CRANIECTOMIA

CRANIOTOMIA DE COLECCIONES INTRACEREBRALES POR CRANIECTOMIA

CRANIOTOMIA DE ESPACIO SUBDURAL CON REPARO DE SENOS DURALES ROTOS

CRANIOTOMIA EXPLORATORIA SOD

CRANIOTOMIA DE COLECCION EPIDURAL SUPRATENTORIAL POR CRANIECTOMIA

CRANIOTOMIA DE FRAGMENTOS DE FRACTURA DE CRANEO ESQUIRLECTOMIA SOD

CRANIOTOMIA DE CRANIECTOMIA SOD

CRANIOTOMIA DE

CRANIOTOMIA DE CRANIOTOMIA DE CRANIOTOMIA DE

CRANIOTOMIA DE CRANIOTOMIA DE CRANIOTOMIA DE

CRANIOTOMIA DE CRANIOTOMIA DE CRANIOTOMIA DE

CRANIOTOMIA DE CRANIOTOMIA DE

CRANIOTOMIA DE CRANIOTOMIA DE CRANIOTOMIA DE

CRANIOTOMIA DE CRANIOTOMIA DE

CRANIOTOMIA DE CRANIOTOMIA DE

CRANIOTOMIA DE CRANIOTOMIA DE

CRANIOTOMIA DE CRANIOTOMIA DE

CRANIOTOMIA DE CRANIOTOMIA DE

CRANIOTOMIA DE CRANIOTOMIA DE

CRANIOTOMIA DE CRANIOTOMIA DE

CRANIOTOMIA DE CRANIOTOMIA DE CRANIOTOMIA DE

CRANIOTOMIA DE CRANIOTOMIA DE

CRANIOTOMIA DE CRANIOTOMIA DE

CRANIOTOMIA DE CRANIOTOMIA DE

SE EVIDENCIA FRACTURA DERRIMIDA, DIASTASADA Y COMINUTA FRONTOPARIETAL

LA CUAL SE REDUCE (SOAT 1160)

Calle 4 No 6-29 Teléfonos 2482818 2482813

Espinal Tolima Colombia

Impreso Por: [Firma]



INFORME QUIRÚRGICO



Paciente: ANDRES PRADA CALDERON

Nro Historia: Cedula de Ciudadania

Edad: 21 Años - Sexo Masculino - CRITICAL CARE GROUP IPS ** 2023 - Sangre y Hemoderivados **

Id. Paciente 162289

CON CUCHILLA DE ALTA VELOCIDAD SE COMPLETA HEMICRANIECTOMÍA IZQUIERDA
SE EVIDENCIA HEMATOMA EPIDURAL TEMPORAL IZQUIERDO EL CUAL SE DRENA (SOAT 1102)
SE EVIDENCIA DESGARRO DURAL CON FÍSTULA DE LCR
SE COMPLETA DUROTOMÍA ARCIFORME CON BASE DE IMPLANTACIÓN EN LÍNEA MEDIA
SE EVIDENCIA HEMATOMA SUBDURAL FRONTOPIRIETAL EL CUAL SE DRENA (SOAT 1102)
SE EVIDENCIA RUPTURA DE SENO LONGITUDINAL SUPERIOR EL CUAL SE REPARA (SOAT 1106)
SE EVIDENCIA HEMATOMA INTRACEREBRAL FRONTAL IZQUIERDO EL CUAL SE DRENA A TRAVÉS DE
CORTICOTOMÍA (SOAT 1108)
CON EDEMA Y SANGRADO SEVERO QUE REQUIERE REALIZACIÓN DE LOBECTOMÍA FRONTAL PARCIAL
IZQUIERDA (SOAT 1141)
SE OBSERVA EDEMA CEREBRAL SEVERO CON HIPERHEMIA POR TANTO SE COMPLETA CRANIECTOMÍA
TEMPOROBASAL IZQUIERDA (SOAT 1161)
SE REALIZA CRANEALIZACIÓN Y DESFUNCIONALIZACIÓN DE SENO FRONTAL IZQUIERDO
RETIRANDO ESQUIRILAS ÓSEAS (SOAT 1163).
SE EVIDENCIA FÍSTULA DE LCR POR DESGARRO DURAL
EL CUAL SE CORRIGE CON INJERTO AUTÓLOGO SOAT (1352) CUPS 035401 Y SE COMPLETA DOROBELASTIA
CON PUNTOS CONTINUOS SIMPLES HASTA EVIDENCIAR AUSENCIA DE SALIDA DE LCR, COMPLETANDO
REPARACIÓN (1351) CUPS 021202
SE INICIA CIERRE POR PLANOS DE MANERA USUAL.
VICRYL PROFUNDO 1-0
PROLENE PUNTOS CONTINUOS SIMPLES 2-0

FOR VIA 2

SE REALIZA INCISIÓN TRASVERSA DE 10 CM EN FLANCO IZQUIERDO

DISECCIÓN POR PLANOS

SE REALIZA DISECCIÓN SUPRAFACIAL ABDOMINAL

COMPLETANDO LAPAROTOMÍA EXPLORATORIA (7121)

SE VERIFICA HEMOSTASIA

SE REALIZA RECONSTRUCCIÓN DE COLGAJO CON DOS PLACAS UNA DE POSORIFICIOS Y UNA EN X

TORNILLOS DE 4MM SE REALIZA POSICIONAMIENTO DE COLGAJO OSEO EN CAVIDAD ABDOMINAL

SE INICIA CIERRE POR PLANOS DE MANERA USUAL.

VICRYL PROFUNDO 1-0

PROLENE PUNTOS INTRADÉRMICOS SIMPLES 2-0

MATERIAL CASA COMERCIAL LR.

Cirujano: HAROLD PALMERA PINEDA

Reg: 1018434495

Esp: Cirugía General

Calle 4 No 6 29 Teléfonos 2482818 2482813

Espinal Tolima Colombia

Impreso Por

HISTORIA CLINICA ELECTRONICA

Paciente: ANDRES PRADA CALDERON

Nro Historia: Cedula de Ciudadania
1007443140Edad: 21 Años - Sexo Masculino - CRITICAL CARE GROUP IPS ** 2023 - Sangre y Hemoderivados **
Id. Paciente 162289PACIENTE: ANDRES PRADA CALDERON
IDENTIFICACION: 1007443140
EDAD: 21 Años

ESTUDIOS RADIOLOGICOS

INFORME DE ESTUDIOS RADIOLOGICOS

Fecha: 2023-02-24 11:16:25
Hora: 2023-02-24 11:16:25
Nro. Radiologo:
Informe: Atencion: 3478845
Fecha y Hora: 2023-02-24 09:26:00

TOMOGRAFIA AXIAL COMPUTADA DE CRANEO SIMPLE

Se realizaron cortes axiales tomográficos computarizados simples cada 3 mm de la base del cráneo hasta el vertex.
Se obtuvieron imágenes con algoritmo de reconstrucción para tejidos blandos y huesos.

En localización extraxial, adyacente a las convexidades del hemisferio cerebral izquierdo se observa imagen lineal mal definida ligeramente hiperdensa con espesor máximo de 12 mm de morfología cóncava en su aspecto interno correspondiente a hematoma subdural el cual condiciona efecto compresivo dado por desplazamiento de la línea media hacia el lado derecho y cambios en la morfología de los ventrículos laterales.

Incremento en el coeficiente de atenuación de la fisura interhemisférica y tentorio por presencia de hematoma subdural laminar.

Imagenes hiperdensas en el espacio extraxial hacia la fosa posterior, fosas temporales de localización frontal izquierda y la región craneocervical (adyacentes al tallo cerebral).

El coeficiente de atenuación del resto del parénquima cerebral y cerebeloso visualizado es normal con adecuada diferenciación cortico-subcortical.

Aumenta en el espesor y la densidad de los tejidos blandos extracranianos en localización frontal izquierda por hematoma con imágenes seras a este mismo nivel en relación con enfisema.

Fractura lineal del hueso frontal en su aspecto lateral izquierdo así como de los senos frontales.

Comparar con el estudio de tomografía de la base del cráneo y de la columna cervical por material hipodenso en relación con el enfisema.

Fractura del hueso no desplazada del maxilar.

CONVEXIDAD EXTRAXIAL SUBDURAL ADYACENTE A LAS CONVEXIDADES DEL HEMISFERIO CEREBRAL IZQUIERDO QUE CONDICIONA EFECTO COMPRESIVO SOBRE EL PARENQUIMA CEREBRAL. HEMATOMA SUBDURAL LAMINAR EN LA HCC CEREBRAL Y TENTORIO. NEUROENCEFALOPATIA HIPERTensiva. HEMATOMA / HEMIFISMA DE TEJIDOS BLANDOS EXTRACRANIANOS. FRACTURA DEL HUESO FRONTAL. FRACTURA DE LA UNION CRANEO CERVICAL.

Dr. CARLOS ADRIAN CORTES VILLAFRANCA

Radiologo

Radiologo

Dr. CARLOS ADRIAN CORTES VILLAFRANCA

Nro. de la Historia: TOMOGRAFIA AXIAL COMPUTADA DE CRANEO SIMPLE

CARLOS ADRIAN CORTES VILLAFRANCA

Radiologo

INFORME DE ESTUDIOS RADIOLOGICOS

Fecha: 2023-02-24 10:17:01
Hora: 2023-02-24 10:17:01
Nro. Radiologo:
Informe: Atencion: 3478845
Fecha y Hora: 2023-02-24 10:17:01

TOMOGRAFIA AXIAL COMPUTADA DE COLUMNA TROCENITOS CERVICAL

Se realizaron cortes axiales tomográficos computarizados cada 4 mm sobre la columna cervical conteniendo imágenes con algoritmo de reconstrucción para estructuras óseas y tejido blando.

Calle 4 No. 6-29 Teléfonos 2482816 2482813
Espinal Tolima Colombia

Impreso Por Stella Gonzalez Lozano

09/03/2023

9:57:02a.m.

1 de 4

HISTORIA CLINICA ELECTRONICA

Paciente: ANDRES PRADA CALDERON

Nro Historia: Cedula de Ciudadania
1007443140Edad: 21 Años - Sexo Masculino - CRITICAL CARE GROUP IPS ** 2023 - Sangre y Hemoderivados **
Id. Paciente 162229

Fractura oblicua no desplazada de la mitad izquierda del seno esfenoidal. Fractura oblicua no desplazada del basion.
Fracturas lineales no desplazadas hacia la base de las apófisis estiloides en ambos lados.
La altura de los cuerpos vertebrales se encuentra conservada.
La amplitud y morfología de los espacios discovertebrales son normales.
Fracturas oblicuas completas de las apófisis espinosas de C6 y C7 con desplazamiento de sus fragmentos principales en sentido posterior. Fractura oblicua no desplazada de la apófisis espinosa de T2.
Elementos posteriores restantes y agujeros de conjugación visualizados de aspecto esconográfico normal.
La amplitud del canal raquídeo es satisfactoria.
Tejidos pre y paravertebrales sin particularidad.

CONCLUSIÓN: FRACTURA DEL SENO ESFENOIDAL. FRACTURA DE LA BASE DE LA BASE DEL CRANEO. FRACTURA DE LA APOFISIS ESTILOIDES. FRACTURAS DE ELEMENTOS POSTERIORES DE C6, C7 Y T2.

Doctor: CARLOS ANDRES CORTES VILLARREAL
Fenologo:
Estudio:

***** Estudio *****

Nombre del Estudio: TOMOGRAFIA AXIAL COMPUTADA DE COLUMNA SEGMENTOS CERVICAL TORACICO LUMBAR Y O SACRO POR CADA NIVEL TRES ESPACIOS

CARLOS ANDRES CORTES V - M. Radiologo
R.M: RM 80082041

INFORME DE ESTUDIOS RADIOLOGICOS

Fecha: 2023-02-27 09:27:02
Hora: 2023-02-27 09:27:02
Nro. Registro:
Informe: Atenció: 5479845
Fecha y Hora: 2023-02-25 09:32:21

RX DE PELVIS

Estudio técnicamente limitado debido a sobreposición de densidades.
Las diferentes estructuras óseas visualizadas son normales y no hay evidencia de trazo de fractura. Insuficiente.
Articulaciones sin particularidad.
Las relaciones articulares se encuentran conservadas.
Tejidos blandos sin particularidad.

Doctor: CARLOS ANDRES CORTES VILLARREAL
Fenologo:
Estudio:

***** Estudio *****

Nombre del Estudio: RADIOGRAFIA DE PELVIS O CADERA O ARTICULACION CODO FEMORAL AP LATERAL

CARLOS ANDRES CORTES V - M. Radiologo.
R.M: RM 80082041

INFORME DE ESTUDIOS RADIOLOGICOS

Fecha: 2023-02-27 09:27:29

Calle 4 - No 6 29 - Teléfonos 2482818 2482813
Espinal Tolima Colombia

Impreso Por Stella Gonzalez Lozano

09/03/2023

9:57:02a.m.

2 de 4

HOSPITAL SAN RAFAEL ESE Espinal Tolima



HISTORIA CLINICA ELECTRONICA

Paciente: ANDRES PRADA CALDERON

Nro Historia: Cedula de Ciudadania
1007443140

Edad: 21 Años - Sexo Masculino - CRITICAL CARE GROUP IPS ** 2023 - Sangre y Hemoderivados **
Id. Paciente 162289

Nota: 2023-02-27 09:27:29
Nro. Registro:
Informe: Atención: 5479845
Fecha y Hora: 2023-02-25 09:32:21

RX DE TORAX

Proyección única AP.
Estudio técnicamente limitado debido a sobreposición de densidades y posicionamiento del paciente - colimación superior.
La transparencia y vascularización de los parénquimas pulmonares son satisfactorias.
No hay evidencia de lesión pleural.
La porción ventilada de la vía aérea superior tiene configuración y calibre normales.
Mediastino y hilos libres.
Corazón de tamaño normal.
No hay particulación en las estructuras óseas ni tejidos blandos.

Doctor: CARLOS ANDRES CORTES VILLARREAL
Tecnólogo:
Estudio:

***** Estudio*****

Nombre del Estudio: RADIOGRAFIA DE TORAX PA O AP LATERAL DECUBITO LATERAL OBLICUAS O LATERAL CON BARIO

CARLOS ANDRES CORTES V - M. Radiólogo
R.M: RM 80082041

INFORME DE ESTUDIOS RADIOLOGICOS

Fecha: 2023-02-27 09:26:46
Nota: 2023-02-27 09:26:46
Nro. Registro:
Informe: Atención: 5479845
Fecha y Hora: 2023-02-25 09:34:54

RX DE TORAX

Proyección única AP.
Estudio técnicamente limitado debido a sobreposición de densidades y posicionamiento del paciente - colimación superior.
La transparencia y vascularización de los parénquimas pulmonares son satisfactorias.
No hay evidencia de lesión pleural.
La porción ventilada de la vía aérea superior tiene configuración y calibre normales.
Mediastino y hilos libres.
Corazón de tamaño normal.
No hay particulación en las estructuras óseas ni tejidos blandos.

Doctor: CARLOS ANDRES CORTES VILLARREAL
Tecnólogo:
Estudio:

***** Estudio*****

Nombre del Estudio: RADIOGRAFIA DE TORAX PA O AP LATERAL DECUBITO LATERAL OBLICUAS O LATERAL CON BARIO

CARLOS ANDRES CORTES V - M. Radiólogo
R.M: RM 80082041

Calle 4 No 6 29 Teléfonos 2482818 2482813
Espinal Tolima Colombia

Impreso Por Stella Gonzalez Lozano

09/03/2023

9:57:02a.m.

3 de 4



HISTORIA CLINICA ELECTRONICA

Paciente: ANDRES PRADA CALDERON

Nro Historia: Cedula de Ciudadania
1007443140

Edad: 21 Años - Sexo Masculino - CRITICAL CARE GROUP IPS ** 2023 - Sangre y Hemoderivados **
Id. Paciente 162289

[Handwritten signature]

EPICRISIS

Paciente: ANDRES PRADA CALDERON

Nro Historia:

Edad: 21 Años - Sexo Masculino - LA EQUIDAD SEGUROS GENERALES O.C ** 2023 - SOAT **

Cedula de Ciudadania

Servicio de Ingreso	Fecha de Ingreso	Servicio de Egreso	Fecha Egreso
Urgencias - Consultorio	24/02/2023 8:12:00 a.m.	Quirofanos Piso 2 Bloque Antiguo	24/02/2023 3:11:00 p

<DATOS DE INGRESO>
MOTIVO DE CONSULTA
RESPUESTA INTERCONSULTA POR NEUROCIRUGIA

ENFERMEDAD ACTUAL
PACIENTE QUIEN HACE APROXIMADAMENTE 40 MINUTOS SUFRE TRAUMA CRANEOENCEFALICO SEVERO EN ACCIDENTE DE TRANSITO EN MOTOCICLETA. INGRESA AL SERVICIO DE URGENCIAS CON HERIDA DE 10 CM FRONTOPARIETAL IZQUIERDA. ANISOCORIA. Y GLASGOW 7/15

REVISION POR SISTEMAS
PATOLOGICOS: NIEGA
QUIRURGICOS: NIEGA
FARMACOLOGICOS: NIEGA
TOXICOALERGICOS: NIEGA
TRAUMATICOS: NIEGA
FAMILIARES: NIEGA

ANTECEDENTES

<*> <OTROS> (ALERGICOS MG): NIEGA ALERGIAS

<*> D. 51 (ODONTOGRAMA NIÑOS):
<*> D. 52 (ODONTOGRAMA NIÑOS):
<*> D. 53 (ODONTOGRAMA NIÑOS):
<*> D. 54 (ODONTOGRAMA NIÑOS):
<*> D. 55 (ODONTOGRAMA NIÑOS):
<*> D. 61 (ODONTOGRAMA NIÑOS):
<*> D. 62 (ODONTOGRAMA NIÑOS):
<*> D. 63 (ODONTOGRAMA NIÑOS):
<*> D. 64 (ODONTOGRAMA NIÑOS):
<*> D. 65 (ODONTOGRAMA NIÑOS):
<*> D. 71 (ODONTOGRAMA NIÑOS):
<*> D. 72 (ODONTOGRAMA NIÑOS):
<*> D. 73 (ODONTOGRAMA NIÑOS):
<*> D. 74 (ODONTOGRAMA NIÑOS):
<*> D. 75 (ODONTOGRAMA NIÑOS):
<*> D. 81 (ODONTOGRAMA NIÑOS):
<*> D. 82 (ODONTOGRAMA NIÑOS):
<*> D. 83 (ODONTOGRAMA NIÑOS):
<*> D. 84 (ODONTOGRAMA NIÑOS): CARIES O

<*> D. 85 (ODONTOGRAMA NIÑOS): CARIES O

INSPECCION GENERAL

PACIENTE EN MAL ESTADO GENERAL ESTUPOROSO. APERTURA OCULAR SIN RESPUESTA. ANISOCORIA POR MIDRIASIS IZQUIERDA. RESPUESTA DE RETIRADA AL DOLOR. RESPUESTA VERBAL EMITE RUIDOS INCOMPENSIBLES GLASGOW 7/15 INGRESA CON COLLAR PHILADELPHIA EN TABLA RIGIDA. ES TRASLADADO A SALA DE REANIMACION NO DEFORMIDADES EN EXTREMIDADES

LACERACION EN CODO IZQUIERDO
EXTREMIDADES EITROPICAS REFLEJOS PRESERVADOS

SIGNOS VITALES

- F.C: 84 XMIN
- P.A.S: 112 MMHG
- F.R: 18 XMIN

Impreso por

Stella Gonzalez Lozano

09/03/2023

9:57:13a.m

1

de 9

ANDRES PRADA CALDERON

21 Años - Sexo Masculino - LA EQUIDAD SEGUROS GENERALES O.C ** 2023 - SOAT **

Nro Historia:

Cedula de Ciudadania

Servicio de Ingreso	Fecha de Ingreso	Servicio de Egreso	Fecha Egreso
Urgencias - Consultorio	24/02/2023 8:12:00 a.m.	Quirofanos Piso 2 Bloque Antiguo	24/02/2023 3:11:00 p

- P.A.D: 80 MMHG
- SO2 (SATURACIÓN): 97 %

CIRCUNSTANCIAS ASOCIADAS

EXAMENES Y PROCEDIMIENTOS ORDENADOS

<> ORDEN NRO 4612055 - URGENCIAS - CONSULTORIO

* CRANEOTOMIA DESCOMPRESIVA EXPLORATORIA SOD - CRANEOTOMO DE MOTOR FRESA AUTOBLOQUEANTE CUCHILLA SET DE CRANEOPLASTIA, PARCHES DE DURAMADRE, SELLANTE DE FIBRINA.

* DRENAJE DE COLECCIONES INTRACEREBRALES POR CRANEOTOMIA - CRANEOTOMO DE MOTOR FRESA AUTOBLOQUEANTE CUCHILLA SET DE CRANEOPLASTIA, PARCHES DE DURAMADRE, SELLANTE DE FIBRINA.

* DRENAJE DE ESPACIO SUBDURAL POR DRENAJE EXTERNO - CRANEOTOMO DE MOTOR FRESA AUTOBLOQUEANTE CUCHILLA SET DE CRANEOPLASTIA, PARCHES DE DURAMADRE, SELLANTE DE FIBRINA.

* DRENAJE DE ESPACIO SUBDURAL CON REPARO DE SENOS DURALES ROTOS - CRANEOTOMO DE MOTOR FRESA AUTOBLOQUEANTE CUCHILLA SET DE CRANEOPLASTIA, PARCHES DE DURAMADRE, SELLANTE DE FIBRINA.

* ELEVACION DE FRAGMENTOS DE FRACTURA DE CRANEO ESQUIRLECTOMIA SOD - CRANEOTOMO DE MOTOR FRESA AUTOBLOQUEANTE CUCHILLA SET DE CRANEOPLASTIA, PARCHES DE DURAMADRE, SELLANTE DE FIBRINA.

DIAGNOSTICOS DE INGRESO

<> FRACTURA DE LA BOVEDA DEL CRANEO: (PRINCIPAL). (OBSERVACIONES:); <> HEMORRAGIA SUBDURAL TRAUMATICA. (OBSERVACIONES:); <> EDEMA CEREBRAL TRAUMATICO. (OBSERVACIONES:); <> MOTOCICLISTA [CUALQUERA] LESIONADO EN ACCIDENTE DE TRANSITO NO ESPECIFICADO. (OBSERVACIONES:)

CLASE FUNCIONAL

PLAN DE MANEJO Y TRATAMIENTO

PACIENTE CON TRAUMATISMO CRANEOENCEFALICO SEVERO EN ACCIDENTE DE TRANSITO CON DEFORMIDAD VISIBLE DEL CRANEO ANISOCORIA. SE REALIZÓ TOMOGRAFIA DE CRANEO QUE MUESTRA FRACTURA EXPUESTA FRONTOPARIETAL IZQUIERDA EDEMA CEREBRAL TRAUMATICO. HEMATOMA SUBDURAL FRONTOPARIETAL CON EFECTO DE MASA. DESVIACION DE LINEA MEDIA. HERNIACION SUBFALCINA SE CONSIDERA AMERITA MANEJO QUIRURGICO COMO URGENCIA VITAL

PLAN

ASEGURAMIENTO DE VIA AEREA

PASO A SASLAS DE CIRUGIA

SS RESERVA DE CAMA EN UNIDAD DE CUIDADOS INTENSIVOS

SS HEMOGRAMA, CRETININA, TIEMPOS DE COAGULACION.

RAZURADO TOTAL

SSN HIPERTONICA BOLO 75CC CADA 6HORAS

LEV 100CCH

SE INFORMA A SERVICIO DE ANESTESIOLOGIA

<EXAMENES Y PROCEDIMIENTOS REALIZADOS>

<REGISTRO DE PROEDIMIENTOS QX>

<> FECHA: 24/feb/2023

HORA INICIO: 10:30 HORA FINALIZO: 12:40

NOMBRE: ANDRES PRADA CALDERON

HISTORIA CLINICA Nro.: 1007443140

EDAD: 21 Años SEXO: Hombre

CIRUJANO(HAROLD PALMERA PINEDA)

ANESTESIOLOGO(Jairo Jose De La Espriella)

AUXILIAR DE ENFERMERIA(Yineth Paola Moreno Sanchez, MANUEL FERNANDO BARRIOS PEÑA)

AYUDANTIA MEDICA(CRISTHIAN DAVID MENDESES S -Medicina General)

INSTRUMENTADOR QX(Francy Lorena Nuñez Puentes)

DIAGNOSTICOS QUIRURGICOS: Fractura de la boveda del craneo)

PROCEDIMIENTOS QUIRURGICOS:

CORRECCION FISTULA LCR EN BOVEDA CRANEANA POR CRANEOTOMIA Y CRANEOPLASTIA B222

Impreso por

Stella Gonzalez Lozano

09/03/2023

9:57:13a.m

2

de 9

ANDRES PRADA CALDERON

21 Años - Sexo Masculino - LA EQUIDAD SEGUROS GENERALES O.C ** 2023 - SOAT **

Nro Historia:

Cedula de Ciudadania

Servicio de Ingreso	Fecha de Ingreso	Servicio de Egreso	Fecha Egreso
Urgencias - Consultorio	24/02/2023 8:12:00 a.m.	Quirofanos Piso 2 Bloque Antiguo	24/02/2023 3:11:00 p

CRANEALIZACION DE SENO FRONTAL

CRANEOTOMIA DESCOMPRESIVA EXPLORATORIA SOD

DRENAJE DE ESPACIO SUBDURAL EN FOSA POSTERIOR POR CRANIECTOMIA

DRENAJE DE COLECCIONES INTRACEREBRALES POR CRANEOTOMIA

DRENAJE DE ESPACIO SUBDURAL CON REPARO DE SENOS DURALES ROTOS

LAPAROTOMIA EXPLORATORIA SOD

DRENAJE DE COLECCION EPIDURAL SUPRATENTORIAL POR CRANIECTOMIA

ELEVACION DE FRAGMENTOS DE FRACTURA DE CRANEO ESQUIRLECTOMIA SOD

LOBECTOMIA POR CRANEOTOMIA SOD

CRANIECTOMIA SOD

TRASLADO A SALAS DE CIRUGIA COMO URGENCIA VITAL

PREVIA FIRMA DE CONSENTIMIENTO INFORMADO

USO DE EPP Y PROTOCOLO PARA PREVENCIÓN DE COVID 19

BAJO ANESTESIA GENERAL

PACIENTE EN DECUBITO SUPINO, CABECERA ROTADA A LA DERECHA

TRICOTOMIA

PREVIA ASEPSIA Y ANTISEPSIA

COLOCACION DE CAMPOS ESTERILES

INFILTRACION CON LIDOCAINA AL 2% CE

SE PROCEDE A

POR VIA 1

INCISION TIPO PENFIELD FRONTOTEMPOROPARIETAL IZQUIERDO

QUE COMPROMETE PIEL Y TCE

DISECCION POR PLANOS

INCISION DE MUSCULO TEMPORAL

DESPERIOSTIZACION

SE EVIDENCIA FRACTURA DEPRIMIDA, DIASASADA Y COMINUTA FRONTOPARIETAL

LA CUAL SE REDUCE (SOAT 1160)

CON CUCHILLA DE ALTA VELOCIDAD SE COMPLETA HEMICRANIECTOMIA IZQUIERDA

SE EVIDENCIA HEMATOMA EPIDURAL TEMPORAL IZQUIERDO EL CUAL SE DRENA (SOAT 1102)

SE EVIDENCIA DESGARRO DURAL CON FISTULA DE LCR

SE COMPLETA DUROTOMIA ARCIFORME CON BASE DE IMPLANTACION EN LINEA MEDIA

SE EVIDENCIA HEMATOMA SUBDURAL FRONTOPARIETAL EL CUAL SE DRENA (SOAT 1102)

SE EVIDENCIA RUPTURA DE SENO LONGITUDINAL SUPERIOR EL CUAL SE REPARA (SOAT 1106)

SE EVIDENCIA HEMATOMA INTRACEREBRAL FRONTAL IZQUIERDO EL CUAL SE DRENA A TRAVES DE CORTICOTOMIA (SOAT 1108)

CON EDEMA Y SANGRADO SEVERO QUE REQUIERE REALIZACION DE LOBECTOMIA FRONTAL PARCIAL IZQUIERDA (SOAT 1141)

SE OBSERVA EDEMA CEREBRAL SEVERO CON HIPERHEMIA POR TANTO SE COMPLETA CRANIECTOMIA TEMPOROBASAL IZQUIERDA (SOAT 1161)

SE REALIZA CRANEALIZACION Y DESFUNCIONALIZACION DE SENO FRONTAL IZQUIERDO

RETIRANDO ESQUIRLECTOMIAS (SOAT 1163)

SE EVIDENCIA FISTULA DE LCR POR DESGARRO DURAL

EL CUAL SE CORRIJE CON INJERTO AUTÓLOGO SOAT (1352) CUPS 035401 Y SE COMPLETA DUROPLASTIA CON PUNTOS CONTINUOS SIMPLES HASTA EVIDENCIAR AUSENCIA DE SALIDA DE LCR, COMPLETANDO REPARACION (1351) CUPS 021202

SE INICIA CIERRE POR PLANOS DE MANERA USUAL

VICRYL PROFUNDO 1-0

PROLENE PUNTOS CONTINUOS SIMPLES 2-0

POR VIA 2

SE REALIZA INCISION TRASVERSA DE 10 CM EN FLANCO IZQUIERDO

DISECCION POR PLANOS

Impreso por

Stella Gonzalez Lozano

09/03/2023

9:57:13a.m.

3

dc 9

Servicio de Ingreso	Fecha de Ingreso	Servicio de Egreso	Fecha Egreso
Urgencias - Consultorio	24/02/2023 8:12:00 a.m.	Quirofanos Piso 2 Bloque Antiguo	24/02/2023 3:11:00 p

SE REALIZA DISECCION SUPRAFACIAL ABDOMINAL
COMPLETANDO LAPAROTOMIA EXPLORATORIA (7121)
SE VERIFICA HEMOSTASIA
SE REALIZA RECONSTRUCCION DE COLGAJO CON DOS PLACAS UNA DE DOSORIFICIOS Y UNA EN "X" Y 4 TORNILLOS DE 4MM
SE REALIZA POSICIONAMIENTO DE COLGAJO OSEO EN CAVIDAD ABDOMINAL
SE INICIA CIERRE POR PLANOS DE MANERA USUAL.
VICRYL PROFUNDO 1-0
PROLENE PUNTOS INTRADERMICOS SIMPLES 2-0
MATERIAL CASA COMERCIAL LH.

<RESUMEN DE ESTANCIA>

<*** CONSULTAS<=> CONSULTA DE URGENCIAS POR MEDICINA ESPECIALIZADA ***>

<*> 24/feb/23 08:49 - URGENCIAS - CONSULTORIO

Concepto:

PACIENTE CON TRAUMATISMO CRANEOENCEFALICO SEVERO EN ACCIDENTE DE TRANSITO CON DEFORMIDAD VISIBLE DEL CRANEO ANISOCORIA. SE REALIZÓ TOMOGRAFIA DE CRANEO QUE MUESTRA FRACTURA EXPUESTA FRONTOPARIETAL IZQUIERDA EDEMA CEREBRAL TRAUMATICO, HEMATOMA SUBDURAL FRONTOPARIETAL CON EFECTO DE MASA, DESVIACION DE LINEA MEDIA, HERNIACION SUBFALCINA SE CONSIDERA AMERITA MANEJO QUIRURGICO COMO URGENCIA VITAL

PLAN

ASEGURAMIENTO DE VIA AEREA
PASO A SASLAS DE CIRUGIA
SS RESERVA DE CAMA EN UNIDAD DE CUIDADOS INTENSIVOS
SS HEMOGRAMA, CRETININA, TIEMPOS DE COAGULACION.
RAZURADO TOTAL
SSN HIPERTONICA BOLO 75CC CADA 6HORAS
LEV 100CCH
SE INFORMA A SERVICIO DE ANESTESIOLOGIA

DIAGNOSTICOS

* FRACTURA DE LA BOVEDA DEL CRANEO:
* EDEMA CEREBRAL TRAUMATICO:
* HEMORRAGIA SUBDURAL TRAUMATICA:
* MOTOCICLISTA [CUALQUIERA] LESIONADO EN ACCIDENTE DE TRANSITO NO ESPECIFICADO:

EXAMENES Y PROCEDIMIENTOS ORDENADOS

<*> Orden Nro. 4612055 - URGENCIAS - CONSULTORIO

* CRANEOTOMIA DESCOMPRESIVA EXPLORATORIA SOD - CRANEOTOMO DE MOTOR FRESA AUTOBLOQUEANTE CUCHILLA SET DE CRANEOPLASTIA, PARCHES DE DURAMADRE, SELLANTE DE FIBRINA.
* DRENAJE DE COLECCIONES INTRACEREBRALES POR CRANEOTOMIA - CRANEOTOMO DE MOTOR FRES AUTOBLOQUEANTE CUCHILLA SET DE CRANEOPLASTIA, PARCHES DE DURAMADRE, SELLANTE DE FIBRINA.
* DRENAJE DE ESPACIO SUBDURAL POR DRENAJE EXTERNO - CRANEOTOMO DE MOTOR FRESA AUTOBLOQUEANTE CUCHILLA SET DE CRANEOPLASTIA, PARCHES DE DURAMADRE, SELLANTE DE FIBRINA.
* DRENAJE DE ESPACIO SUBDURAL CON REPARO DE SENOS DURALES ROTOS - CRANEOTOMO DE MOTOR FRES AUTOBLOQUEANTE CUCHILLA SET DE CRANEOPLASTIA, PARCHES DE DURAMADRE, SELLANTE DE FIBRINA.
* ELEVACION DE FRAGMENTOS DE FRACTURA DE CRANEO ESQUIRLECTOMIA SOD - CRANEOTOMO DE MOTOR FRESA AUTOBLOQUEANTE CUCHILLA SET DE CRANEOPLASTIA, PARCHES DE DURAMADRE, SELLANTE DE FIBRINA.
Dr. HAROLD PALMERA PINEDA

<*** CONSULTAS<=> CONSULTA DE URGENCIAS POR MEDICINA GENERAL ***>

<*> 24/feb/23 08:51 - URGENCIAS - CONSULTORIO

Concepto:

PACIENTE MASCULINO DE 21 AÑOS DE EDAD QUIEN INGRESA TRAIDO POR AMBULANCIA EXTRA INSTITUCIONAL POR CUADRO QUE SE PRESENTA EL DIA DE HOY 24/02/2023 07:50 AM EN CALIDAD DE CONDUCTOR DE MOTOCICLETA A NIVEL DE CARRERA 9 CON CALLE 13 COLISIONA CONTRA CAMIONETA PRESENTANDO TRAUMA EN CRANEO, INGRESA PACIENTE CON GLASGOW 7/15 CON FRACTURA ABIERTA DE BOVEDA CRANEANA, ANISOCORICO. SE TRASLADA A TOMA DE IMAGENES DIAGNOSTICAS CON EVIDENCIA DE FRACTURA DE BOVEDA CRANEANA A NIVEL FRONTOPARIETAL CON HEMATOMA SUBDURAL AGUDO IZQUIERDO QUE DESVIA LINEA MEDIA ASOCIADO A EDEMA CEREBRAL, SE ASEGURA VIA AEREA SIN COMPLICACIONES, SE CONSIDERA CUADRO DE TEC SEVERO Y SE COMENTA CON NEUROCIRUGIA QUIEN REALIZARA PROCEDIMIENTO QUIRURGICO URGENTE.

ANDRES PRADA CALDERON

21 Años - Sexo Masculino - LA EQUIDAD SEGUROS GENERALES O.C - 2023 - SOAT -

Nro Historia:

Cedula de Ciudadania

Servicio de Ingreso	Fecha de Ingreso	Servicio de Egreso	Fecha Egreso
Urgencias - Consultorio	24/02/2023 8:12:00 a.m.	Quirofanos Piso 2 Bloque Antiguo	24/02/2023 3:11:00 p

DIAGNOSTICOS

TRAUMA CRANEOENCEFALICO SEVERO
HEMATOMA SUBDURAL FRONTOPIRIETAL IZQUIERDO
FRACTURA ABIERTA FRONTOPIRIETAL IZQUIERDA

PLAN

MONITORIZACION CONTINUA
VENTILACION MECANICA INVASIVA
SSN 0.9% PASAR A 100 CC/H
HIPERTONICA BOLO 75 CC CADA 6 HORAS
MIDAZOLAM 3 CC/H
FENTANILO 3 CC/H
CEFTRIAXONA 1 GRAMO CADA 12 HORAS
TOXOIDE TETANICO IM AHORA
SE RESERVA 2 UGRE
SS/ TAC DE CRANEO SIMPLE, TAC DE COLUMNA CERVICAL, RX DE TORAX, RX DE CADERA
SS/ HEMOGRAMA, FUNCION RENAL, ELECTROLITOS, TIEMPOS DE COAGULACION
SS/ VAL POR NEURCX
SE INICIA TRAMITE DE REMISION A UCI
CSV-AC

NOTA DE INTUBACION

PREVIA PSEOANALGESIA Y RELACION MUSCULAR CON MIDAZOLAM 5 MG, FENTANILO 150 MCG, PROPOFOL 120 MG, SE REALIZA INTUACION OROTRAQUEAL CON TUBO 7.5 EN UNICO INTENTO, SE FIJA A COMISURA LABIAL DERECHA EN 20 CMS, SIN COMPLICACIONES, SE EVIDENCIA COLUMNA DE AIRE Y AUSCULTACION DE RUIDOS RESPIRATORIOS SIMETRICOS EN CAMPOS PULMONARES.

DIAGNOSTICOS

* TRAUMATISMO DE LA CABEZA, NO ESPECIFICADO:
* HEMORRAGIA INTRACEREBRAL EN HEMISFERIO, NO ESPECIFICADA
* FRACTURA DE LA BOVEDA DEL CRANEO:

MEDICAMENTOS FORMULADOS:

<*> Orden Nro. 2795887 - URGENCIAS - CONSULTORIO

- * Ceftriaxona sal sodica Polvo para reconstituir 1 g
Dosis: 2GR - Observación:
Horario: 12HORAS Durante: DIA Via: Intravenosa
- * Fentanilo citrato Solucion inyectable 0.05 mg / mL 0.005% CHALVER
Dosis: PREMEDICAC - Observación:
Horario: DIA Durante: DIA Via: Intravenosa
- * Midazolam Ampolla 5 mg / 5 mL
Dosis: PREMEDICAC - Observación:
Horario: DIA Durante: DIA Via: Intravenosa
- * Propofol 200 mg Sin Iny
Dosis: 120 MG - Observación:
Horario: AHORA Durante: AHORA Via: Intravenosa
- * Sodio cloruro Solucion inyectable 2 mEq / 10 mL Natrol
Dosis: BOLO DE HI - Observación:
Horario: CADA 6 HORAS Durante: DIA Via: Intravenosa
- * Sodio Cloruro Solucion Salina 9 porciento x 500 ml
Dosis: 100 CC/H - Observación:
Horario: CONTINUO Durante: CONTINUO Via: Intravenosa
- * Toxoide tetanico 40 UI
Dosis: 1 AMPOLLA - Observación:
Horario: AHORA Durante: AHORA Via: Intra Muscular
- * Vancomicina clorhidrato Polvo para reconstituir 500 mg de base
Dosis: 1GR - Observación:
Horario: 12HORAS Durante: DIA Via: Intravenosa

MEDICAMENTOS SUSPENDIDOS:

- * Ceftriaxona sal sodica Polvo para reconstituir 1 g
Observación:

Impreso por

Stella Gonzalez Lozano

09/03/2023

9:57:13a.m

5

de 9

ANDRES PRADA CALDERON

21 Años - Sexo Masculino - LA EQUIDAD SEGUROS GENERALES O.C ** 2023 - SOAT **

Nro Historia:

Cedula de Ciudadania

Servicio de Ingreso	Fecha de Ingreso	Servicio de Egreso	Fecha Egreso
Urgencias - Consultorio	24/02/2023 8:12:00 a.m	Quirofanos Piso 2 Bloque Antiguo	24/02/2023 3:11:00 p

- * Pentamio citrato Solucion inyectable 0.05 mg / ml - 0.005% CHAIVER
- Observación
- * Midazolam Ampolla 5 mg / 5 ml
- Observación
- * Propofol 200 mg Sin Iny
- Observación
- * Sodio cloruro Solucion inyectable 2 mlq / 10 ml, Natrol
- Observación
- * Sodio Cloruro Solucion Salina 9 porciento x 500 ml
- Observación
- * Teyoide tetanico 40 UI
- Observación

EXAMENES Y PROCEDIMIENTOS ORDENADOS

<<> Orden Nro 4612054 - URGENCIAS - CONSULTORIO

* CREATININA EN SUELO U OTROS FLUIDOS -

* HEMOGRAMA III (HEMOGLOBINA HEMATOCRITO RECUENTO DE ERITROCITOS INDICES ERITROCITARIOS

RECUENTO DE PLAQUETAS INDICES PLAQUETARIOS Y MORFOLOGIA ELECTRONICA) AL TOMATIZADO -

* INTERCONSULTA POR OTRAS ESPECIALIDADES MEDICAS -

* NITROGENO UREICO -

* POTASIO EN SUELO U OTROS FLUIDOS -

* RADIOGRAFIA DE PELVIS CADERA COMPARATIVA -

* Radiografía de Torax -

* SODIO EN SUELO U OTROS FLUIDOS -

* TOMOGRAFIA AXIAL COMPUTADA DE COLUMNA SEGMENTOS CERVICAL TORACICO LUMBAR Y

COMPLEMENTO A MIELOGRAFIA CADA SEGMENTO - CERVICAL

* TOMOGRAFIA AXIAL COMPUTADA DE CRANEO SIMPLE -

<<> Orden Nro 4612059 - URGENCIAS - CONSULTORIO

* INTERNACIÓN EN UNIDAD DE CUIDADOS INTENSIVOS ADULTO -

<<> Orden Nro 4612060 - URGENCIAS - CONSULTORIO

* TIEMPO DE PROTROMBINA PT -

* TIEMPO DE TROMBOPLASTINA PARCIAL (PTT -

<<> Orden Nro 4612126 - URGENCIAS - CONSULTORIO

* Portatiles con fluoroscopia y potenciificador de imagen practicado en quirofanos al valor del estudio agregar -

* Radiografía de Torax -

<<> Orden Nro 4612158 - URGENCIAS - CONSULTORIO

* TOMOGRAFIA AXIAL COMPUTADA DE COLUMNA SEGMENTOS CERVICAL TORACICO LUMBAR Y CERVICAL

NIVEL TRES ENFACON - CERVICAL

<<> Orden Nro 4612185 - URGENCIAS - CONSULTORIO

* DETECCION DE AUTOANTICUERPO (Control Autolep) POR MICROTECNICA -

* HEMOCLASIFICACION GRUPO ABO DIRECTA O GLOBULAR POR MICROTECNICA -

* HEMOCLASIFICACION GRUPO ABO INVERSA GLOBULAR POR MICROTECNICA -

* HEMOCLASIFICACION SISTEMA RHAN DE SORBI DI POR MICROTECNICA -

* RASTRO DE ANTICUERPOS DROGAS DE DETECCION POR MICROTECNICA

DE ALINSY MICHELLE SANCHEZ GONZALEZ

*** EVOLUCIÓN *** MANTENIENDO EN UNIDAD DE CUIDADOS INTENSIVOS

<<> 24/02/23 12:44 - QUIROFANOS PISO 2 BLOQUE ANTIGUO

Contenido

PACIENTE EN POSTQUIRURGIA INMEDIATO DE TRAUMATISMO CRANEOENCEFALICO CON

CRANEOENCEFALICO SEVERO CON HEMORRAGIA SUBARACNOIDEA Y HEMORRAGIA

TRANSOPERATORIO CON NASOPHARYNGEAL OBSTRUCCION DE VASOS DE LA COLUMNA

EN ABDOMEN REQUIERE DE MANEJO ANTIDOTAL Y HEMODIÁLISIS INTERIOR EN UNIDAD DE

CUIDADOS INTENSIVOS (PACIENTE) CON HEMORRAGIA PRONOSTICO GRAVE Y SEQUELAS A CORTO PLAZO

SE EXPLICA A FAMILIARES PADRE Y HERMANA MENORES REPTORIO ENTENDER Y ACEPTAR LA SITUACION DEL PACIENTE

REQUIERE DE CURRIMIENTO DE AMPOLLO SPECTROSCOPICO DE TRAMENSA Y VANCOMICINA POR TRAUMATISMO

TRASLADO A UNIDAD DE CUIDADOS INTENSIVOS

CEFTRIAXONA 2GR CADA 12 HORAS

VANCOMICINA 1GR CADA 12 HORAS

MEDIDAS ANTIEDEMA CEREBRAL Y SEDACION PROFUNDA EN LA

DIAGNOSTICOS

* TRAUMATISMO DE LA CABEZA NO ESPERIFICADO

Impreso por

Stella Gonzalez Lozano

09/03/2023

9:57:13a.m

6

de 9

ANDRES PRADA CALDERON

21 Años - Sexo Masculino - LA EQUIDAD SEGUROS GENERALES O.C ** 2023 - SOAT **

Nro Historia:

Cedula de Ciudadania

Servicio de Ingreso	Fecha de Ingreso	Servicio de Egreso	Fecha Egreso
Urgencias - Consultorio	24/02/2023 8:12:00 a.m.	Quirofanos Piso 2 Bloque Antiguo	24/02/2023 3:11:00 p

HEMORRAGIA INTRACEREBRAL EN HEMISFERIO NO ESPECIFICADA
FRACTURA DE LA BOVEDA DEL CRANEO
Dr HAROLD PALMERA PINEDA

<DATOS DE EGRESO>

MANEJO INTRAHOSPITALARIO POR MEDICINA ESPECIALIZADA 24/02/2023 12:44:44 p. m.

DESEXAMEN FISICO FECHA: 24/feb/2023

HORA INICIO 10:30 HORA FINALIZO: 12:40

NOMBRE ANDRES PRADA CALDERON

HISTORIA CLINICA Nro.: 1007443140

EDAD: 21 Años SEXO: Hombre

CIRUJANO(HAROLD PALMERA PINEDA)

ANESTESIOLOGO(Jairo Jose De La Espriella)

AUXILIAR DE ENFERMERIA(Yineth Paola Moreno Sanchez, MANUEL FERNANDO BARRIOS PEÑA)

AYUDANTIA MEDICA(CRISTHIAN DAVID MENESES S.-Medicina General)

INSTRUMENTADOR QX(Francy Lorena Nuñez Puentes)

DIAGNOSTICOS QUIRURGICOS: Fractura de la boveda del craneo)

PROCEDIMIENTOS QUIRURGICOS:

CORRECCION FISTULA LCR EN BOVEDA CRANEANA POR CRANEOTOMIA Y CRANEOPLASTIAB222

CRANEALIZACION DE SENO FRONTAL

CRANEOTOMIA DESCOMPRESIVA EXPLORATORIA SOD

DRENAJE DE ESPACIO SUBDURAL EN FOSA POSTERIOR POR CRANIECTOMIA

DRENAJE DE COLECCIONES INTRACEREBRALES POR CRANEOTOMIA

DRENAJE DE ESPACIO SUBDURAL CON REPARO DE SENOS DURALES ROTOS

LAPAROTOMIA EXPLORATORIA SOD

DRENAJE DE COLECCION EPIDURAL SUPRATENTORIAL POR CRANIECTOMIA

ELEVACION DE FRAGMENTOS DE FRACTURA DE CRANEO ESQUIRLECTOMIA SOD

LOBECTOMIA POR CRANEOTOMIA SOD

CRANIECTOMIA SOD

TRASLADO A SALAS DE CIRUGIA COMO URGENCIA VITAL.

PREVIA FIRMA DE CONSENTIMIENTO INFORMADO

USO DE EPP Y PROTOCOLO PARA PREVENCIÓN DE COVID 19

BAJO ANESTESIA GENERAL

PACIENTE EN DECUBITO SUPINO, CABECERA ROTADA A LA DERECHA

TRICOTOMIA

PREVIA ASEPSIA Y ANTISEPSIA

COLOCACION DE CAMPOS ESTÉRILES

INFILTRACION CON LIDOCAINA AL 2% CE

SE PROCEDE A

POR VIA 1

INCISION TIPO PENELOPE FRONTO TEMPOROPARIETAL IZQUIERDO

QUE COMPROMETE PIEL Y TCE

DISECCION POR PLANOS

INCISION DE MUSCULO TEMPORAL

DESPERIOSTIZACION

Impreso por

Stella Gonzalez Lozano

09/03/2023

9:57:13a.m

7

de 9

ANDRES PRADA CALDERON

21 Años - Sexo Masculino - LA EQUIDAD SEGUROS GENERALES O.C ** 2023 - SOAT **

Nro Historia:

Cedula de Ciudadania

Servicio de Ingreso	Fecha de Ingreso	Servicio de Egreso	Fecha Egreso
Urgencias - Consultorio	24/02/2023 8:12:00 a.m.	Quirofanos Piso 2 Bloque Antiguo	24/02/2023 3:11:00 p

SE EVIDENCIA FRACTURA DEPRIMIDA, DIASTASADA Y COMINUTA FRONTOPIRIETAL LA CUAL SE REDUCE (SOAT 1160)
CON CUCHILLA DE ALTA VELOCIDAD SE COMPLETA HEMICRANIECTOMIA IZQUIERDA
SE EVIDENCIA HEMATOMA EPIDURAL TEMPORAL IZQUIERDO EL CUAL SE DRENA (SOAT 1102)
SE EVIDENCIA DESGARRO DURAL CON FISTULA DE LCR
SE COMPLETA DUROTOMIA ARCIFORME CON BASE DE IMPLANTACION EN LINEA MEDIA
SE EVIDENCIA HEMATOMA SUBDURAL FRONTOPIRIETAL EL CUAL SE DRENA (SOAT 1102)
SE EVIDENCIA RUPTURA DE SENO LONGITUDINAL SUPERIOR EL CUAL SE REPARA (SOAT 1106)
SE EVIDENCIA HEMATOMA INTRACEREBRAL FRONTAL IZQUIERO EL CUAL SE DRENA A TRAVES DE CORTICOTOMIA (SOAT 1108)
CON EDEMA Y SANGRADO SEVERO QUE REQUIERE REALIZACION DE LOBECTOMIA FRONTAL PARCIAL IZQUIERDA (SOAT 1141)
SE OBSERVA EDEMA CEREBRAL SEVERO CON HIPERHEMIA POR TANTO SE COMPLETA CRANIECTOMIA TEMPOROBASAL IZQUIERDA (SOAT 1161)
SE REALIZA CRANEALIZACION Y DESFUNCIONALIZACION DE SENO FRONTAL IZQUIERDO
RETIRANDO ESQUIRILAS OSEAS (SOAT 1163)
SE EVIDENCIA FISTULA DE LCR POR DESGARRO DURAL
EL CUAL SE CORRIGE CON INJERTO AUTOLOGO SOAT (1352) CUPS 035401 Y SE COMPLETA DUROPLASTIA CON PUNTOS CONTINUOS SIMPLES HASTA EVIDENCIAR AUSENCIA DE SALIDA DE LCR, COMPLETANDO REPARACION (1351) CUPS 021202
SE INICIA CIERRE POR PLANOS DE MANERA USUAL.
VICRYL PROFUNDO 1-0
PROLENE PUNTOS CONTINUOS SIMPLES 2-0

POR VIA 2

SE REALIZA INCISION TRASVERSA DE 10 CM EN FLANCO IZQUIERDO
DISECCION POR PLANOS
SE REALIZA DISECCION SUPRAFACIAL ABDOMINAL
COMPLETANDO LAPAROTOMIA EXPLORATORIA (7121)
SE VERIFICA HEMOSTASIA
SE REALIZA RECONSTRUCCION DE COLGAJO CON DOS PLACAS UNA DE DOSORIFICIOS Y UNA EN "X" Y 4 TORNILLOS DE 4MM SE REALIZA POSICIONAMIENTO DE COLGAJO OSEO EN CAVIDAD ABDOMINAL
SE INICIA CIERRE POR PLANOS DE MANERA USUAL.
VICRYL PROFUNDO 1-0
PROLENE PUNTOS INTRADERMICOS SIMPLES 2-0
MATERIAL CASA COMERCIAL LH.
ANALISIS: CONCEPTO: PACIENTE EN POSTQUIRURGICO INMEDIATO DE HEMICRANIECTOMIA DESCOMPRESIVA POR TRAUMATISMO CRANEOENCEFALICO SEVERO CON HALLAZGOS DESCRITOS, EDEMA CEREBRAL SEVERO, DURANTE SU TRANSOPERATORIO CON VASOPLEJIA REQUERIMIENTO DE SOPORTE VASOACTIVO DUAL, COLGAJO OSEO ALMACENADO EN ABDOMEN, REQUIERE DE MANEJO ANTIEDEMA CEREBRAL Y NEUROPROTECCION INTEGRAL EN UNIDAD DE CUIDADOS INTENSIVOS. PACIENTE CON MUY MAL PRONOSTICO FUNCIONAL Y VITAL A CORTO PLAZO. CONDICION QUE SE EXPLICA A FAMILIARES PADRE Y HERMANA QUIENES REPIEREN ENTENDER Y ACEPTAR LA SITUACION DEL PACIENTE REQUIERE DE CUBRIMIENTO DE AMPLIO ESPECTRO CON CEFTRIAXONA Y VANCOMICINA POR 7 A 10 DIAS.
TRASLADO A UNIDAD DE CUIDADOS INTENSIVOS
CEFTRIAXONA 2GR CADA 12HORAS
VANCOMICINA 1GR CADA 12HORAS
MEDIDAS ANTIEDEMA CEREBRAL Y SEDACION PROFUNDA EN UCI.
DESTINO Ambulatorio

DIAGNOSTICOS DE EGRESO

TRAUMATISMO DE LA CABEZA, NO ESPECIFICADO: (PRINCIPAL). (OBSERVACIONES: 1. FRACTURA DE LA BOVEDA DEL CRANEO. (OBSERVACIONES: 2. HEMORRAGIA INTRACEREBRAL EN HEMISFERIO. NO ESPECIFICADA. (OBSERVACIONES

CONDICIONES GENERALES A LA SALIDA

<TRATAMIENTO AL EGRESO>

TRASLADO A UNIDAD DE CUIDADOS INTENSIVOS

Impreso por

Stella Gonzalez Lozano

09/03/2023

9:57:13a

8

de 9

ANDRES PRADA CALDERON

21 Años - Sexo Masculino - LA EQUIDAD SEGUROS GENERALES O.C. 2023 - SOAT

Nro Historia:

Cedula de Ciudadania

Servicio de Ingreso	Fecha de Ingreso	Servicio de Egreso	Fecha Egreso
Urgencias - Consultorio	24/02/2023 8:12:00 a.m.	Quirofanos Piso 2 Bloque Antiguo	24/02/2023 3:11:00 p.

HAROLD PALMERA PINEDA

Reg: 1018434495

EPICRISIS

Nro Historia:

Cedula de Ciudadania

Paciente: ANDRES PRADA CALDERON

Edad:

21 Años - Sexo Masculino - LA EQUIDAD SEGUROS GENERALES O.C ** 2023 - SOAT **

Servicio de Ingreso	Fecha de Ingreso	Servicio de Egreso	Fecha Egreso
Urgencias - Consultorio	24/02/2023 8:12:00 a.m.	Quirofanos Piso 2 Bloque Antiguo	24/02/2023 3:11:00 p

<DATOS DE INGRESO>

MOTIVO DE CONSULTA

RESPUESTA INTERCONSULTA POR NEUROCIRUGIA

ENFERMEDAD ACTUAL

PACIENTE QUIEN HACE APROXIMADAMENTE 40 MINUTOS SUFRE TRAUMA CRANEOENCEFALICO SEVERO EN ACCIDENTE DE TRANSITO EN MOTOCICLETA. INGRESA AL SERVICIO DE URGENCIAS CON HERIDA DE 10 CM FRONTOPIRIETAL IZQUIERDA, ANISOCORIA, Y GLASGOW 7/15

REVISION POR SISTEMAS

PATOLOGICOS: NIEGA

QUIRURGICOS: NIEGA

FARMACOLOGICOS: NIEGA

TOXICOALERGICOS: NIEGA

TRAUMATICOS: NIEGA

FAMILIARES: NIEGA

ANTECEDENTES

<>> <OTROS> (ALERGICOS MG): NIEGA ALERGIAS

<>> D. 51 (ODONTOGRAMA NIÑOS):
<>> D. 52 (ODONTOGRAMA NIÑOS):
<>> D. 53 (ODONTOGRAMA NIÑOS):
<>> D. 54 (ODONTOGRAMA NIÑOS):
<>> D. 55 (ODONTOGRAMA NIÑOS):
<>> D. 61 (ODONTOGRAMA NIÑOS):
<>> D. 62 (ODONTOGRAMA NIÑOS):
<>> D. 63 (ODONTOGRAMA NIÑOS):
<>> D. 64 (ODONTOGRAMA NIÑOS):
<>> D. 65 (ODONTOGRAMA NIÑOS):
<>> D. 71 (ODONTOGRAMA NIÑOS):
<>> D. 72 (ODONTOGRAMA NIÑOS):
<>> D. 73 (ODONTOGRAMA NIÑOS):
<>> D. 74 (ODONTOGRAMA NIÑOS):
<>> D. 75 (ODONTOGRAMA NIÑOS):
<>> D. 81 (ODONTOGRAMA NIÑOS):
<>> D. 82 (ODONTOGRAMA NIÑOS):
<>> D. 83 (ODONTOGRAMA NIÑOS):
<>> D. 84 (ODONTOGRAMA NIÑOS): CARIES O

<>> D. 85 (ODONTOGRAMA NIÑOS): CARIES O

INSPECCIÓN GENERAL

PACIENTE EN MAL ESTADO GENERAL ESTUPOROSO. APERTURA OCULAR SIN RESPUESTA. ANISOCORIA POR MIDRIASIS IZQUIERDA. RESPUESTA DE RETIRADA AL DOLOR. RESPUESTA VERBAL EMITE RUIDOS INCOMPRESIBLES GLASGOW 7/15

INGRESA CON COLLAR PHILADELPHIA EN TABLA RIGIDA, ES TRASLADADO A SALA DE REANIMACION NO DEFORMIDADES EN EXTREMIDADES

LACERACION EN CODO IZQUIERDO

EXTREMIDADES EUTROFICAS REFLEJOS PRESERVADOS

SIGNOS VITALES

- F.C: 84 X/MIN

- P.A.S: 112 MMHG

- F.R: 18 X/MIN

Impreso por

Stella González Lozano

09/03/2023

9:57:13a.m

1

de 9

ANDRES PRADA CALDERON

21 Años - Sexo Masculino - LA EQUIDAD SEGUROS GENERALES O.C ** 2023 - SOAT **

Nro Historia:

Cedula de Ciudadania

Servicio de Ingreso	Fecha de Ingreso	Servicio de Egreso	Fecha Egreso
Urgencias - Consultorio	24/02/2023 8:12:00 a.m.	Quirofanos Piso 2 Bloque Antiguo	24/02/2023 3:11:00 p

- P.A.D: 80 MMHG
- SO2 (SATURACIÓN): 97 %

CIRCUNSTANCIAS ASOCIADAS

EXAMENES Y PROCEDIMIENTOS ORDENADOS

<*> ORDEN NRO 4612055 - URGENCIAS - CONSULTORIO

• CRANEOTOMIA DESCOMPRESIVA EXPLORATORIA SOD - CRANEOTOMO DE MOTOR FRESA AUTOBLOQUEANTE CUCHILLA SET DE CRANEOPLASTIA, PARCHÉ DE DURAMADRE, SELLANTE DE FIBRINA.

• DRENAJE DE COLECCIONES INTRACEREBRALES POR CRANEOTOMIA - CRANEOTOMO DE MOTOR FRESA AUTOBLOQUEANTE CUCHILLA SET DE CRANEOPLASTIA, PARCHÉ DE DURAMADRE, SELLANTE DE FIBRINA.

• DRENAJE DE ESPACIO SUBDURAL POR DRENAJE EXTERNO - CRANEOTOMO DE MOTOR FRESA AUTOBLOQUEANTE CUCHILLA SET DE CRANEOPLASTIA, PARCHÉ DE DURAMADRE, SELLANTE DE FIBRINA.

• DRENAJE DE ESPACIO SUBDURAL CON REPARO DE SENOS DURALES ROTOS - CRANEOTOMO DE MOTOR FRESA AUTOBLOQUEANTE CUCHILLA SET DE CRANEOPLASTIA, PARCHÉ DE DURAMADRE, SELLANTE DE FIBRINA.

• ELEVACION DE FRAGMENTOS DE FRACTURA DE CRANEO ESQUIRLECTOMIA SOD - CRANEOTOMO DE MOTOR FRESA AUTOBLOQUEANTE CUCHILLA SET DE CRANEOPLASTIA, PARCHÉ DE DURAMADRE, SELLANTE DE FIBRINA.

DIAGNOSTICOS DE INGRESO

<*> FRACTURA DE LA BOVEDA DEL CRANEO: (PRINCIPAL). (OBSERVACIONES:); <*> HEMORRAGIA SUBDURAL TRAUMATICA. (OBSERVACIONES:); <*> EDEMA CEREBRAL TRAUMATICO. (OBSERVACIONES:); <*> MOTOCICLISTA [CUALQUIERA] LESIONADO EN ACCIDENTE DE TRANSITO NO ESPECIFICADO. (OBSERVACIONES:)

CLASE FUNCIONAL

PLAN DE MANEJO Y TRATAMIENTO

PACIENTE CON TRAUMATISMO CRANEOENCEFALICO SEVERO EN ACCIDENTE DE TRANSITO CON DEFORMIDAD VISIBLE DEL CRANEO ANISOCORIA. SE REALIZÓ TOMOGRAFIA DE CRANEO QUE MUESTRA FRACTURA EXPUESTA FRONTOPARIETAL IZQUIERDA EDEMA CEREBRAL TRAUMATICO, HEMATOMA SUBDURAL FRONTOPARIETAL CON EFECTO DE MASA, DESVIACION DE LINEA MEDIA. HERNIACION SUBFALCINA SE CONSIDERA AMERITA MANEJO QUIRURGICO COMO URGENCIA VITAL

PLAN

ASEGURAMIENTO DE VIA AEREA

PASO A SASIAS DE CIRUGIA

SS RESERVA DE CAMA EN UNIDAD DE CUIDADOS INTENSIVOS

SS HEMOGRAMA, URETININA, TIEMPOS DE COAGULACION

RAZURADO TOTAL

SSN HIPERTONICA BOLO 75CC CADA 6HORAS

LEV 1000CH

SE INFORMA A SERVICIO DE ANESTESIOLOGIA

<EXAMENES Y PROCEDIMIENTOS REALIZADOS>

<REGISTRO DE PROCEDIMIENTOS QX>

<*> FECHA: 24/02/2023

HORA INICIO: 10:30 HORA FINALIZO: 12:30

NOMBRE: ANDRES PRADA CALDERON

HISTORIA CLINICA Nro: 1097443140

EDAD: 21 Años SEXO: Hombre

CIRUJANO: HAROLD PALMERA PINEDA

ANESTESIOLOGO: (Luis Jose De La Espriella)

AUXILIAR DE ENFERMERIA: (Yineth Paola Moreno Sanchez, MANUEL FERNANDO BARRIOS PEÑA)

AYUDANTIA MEDICA: (CRISTHIAN DAVID MENESSES S.-Medicina General)

INSTRUMENTADOR QX: (Franz y Lorena Nuñez Puente)

DIAGNOSTICOS QUIRURGICOS: Fractura de la boveda del craneo)

PROCEDIMIENTOS QUIRURGICOS

CORRECCION FISTULA LCR EN BOVEDA CRANEANA POR CRANEOTOMIA Y CRANEOPLASTIA B222

Impreso por

Stella Gonzalez Lozano

09/03/2023

9:57:13a.m

2

de 9

ANDRES PRADA CALDERON

21 Años - Sexo Masculino - LA EQUIDAD SEGUROS GENERALES O.C ** 2023 - SOAT **

Nro Historia:

Cedula de Ciudadania

Servicio de Ingreso	Fecha de Ingreso	Servicio de Egreso	Fecha Egreso
Urgencias - Consultorio	24/02/2023 8:12:00 a.m.	Quirofanos Piso 2 Bloque Antiguo	24/02/2023 3:11:00 p

CRANEALIZACION DE SENO FRONTAL

CRANEOTOMIA DESCOMPRESIVA EXPLORATORIA SOD

DRENAJE DE ESPACIO SUBDURAL EN FOSA POSTERIOR POR CRANIECTOMIA

DRENAJE DE COLECCIONES INTRACEREBRALES POR CRANEOTOMIA

DRENAJE DE ESPACIO SUBDURAL CON REPARO DE SENOS DURALES ROTOS

LAPAROTOMIA EXPLORATORIA SOD

DRENAJE DE COLECCION EPIDURAL SUPRATENTORIAL POR CRANIECTOMIA

ELEVACION DE FRAGMENTOS DE FRACTURA DE CRANEO ESQUIRLECTOMIA SOD

LOBECTOMIA POR CRANEOTOMIA SOD

CRANIECTOMIA SOD

TRASLADO A SALAS DE CIRUGIA COMO URGENCIA VITAL

PREVIA FIRMA DE CONSENTIMIENTO INFORMADO

USO DE EPP Y PROTOCOLO PARA PREVENCIÓN DE COVID 19

BAJO ANESTESIA GENERAL

PACIENTE EN DECUBITO SUPINO, CABECERA ROTADA A LA DERECHA

TRICOTOMIA

PREVIA ASEPSIA Y ANTISEPSIA

COLOCACIÓN DE CAMPOS ESTÉRILES

INFILTRACIÓN CON LIDOCAINA AL 2% CE

SE PROCEDE A

POR VÍA 1

INCISIÓN TIPO PENFIELD FRONTOTEMPOROPARIETAL IZQUIERDO

QUE COMPROMETE PIEL Y TCE

DISECCIÓN POR PLANOS

INCISIÓN DE MÚSCULO TEMPORAL

DESPERIOSTIZACIÓN

SE EVIDENCIA FRACTURA DEPRIMIDA, DIASTASADA Y COMINUTA FRONTOPARIETAL

LA CUAL SE REDUCE (SOAT 1160)

CON CUCHILLA DE ALTA VELOCIDAD SE COMPLETA HEMICRANIECTOMIA IZQUIERDA

SE EVIDENCIA HEMATOMA EPIDURAL TEMPORAL IZQUIERDO EL CUAL SE DRENA (SOAT 1102)

SE EVIDENCIA DESGARRO DURAL CON FÍSTULA DE LCR

SE COMPLETA DUROTOMIA ARCIFORME CON BASE DE IMPLANTACIÓN EN LÍNEA MEDIA

SE EVIDENCIA HEMATOMA SUBDURAL FRONTOPARIETAL EL CUAL SE DRENA (SOAT 1102)

SE EVIDENCIA RUPTURA DE SENO LONGITUDINAL SUPERIOR EL CUAL SE REPARA (SOAT 1106)

SE EVIDENCIA HEMATOMA INTRACEREBRAL FRONTAL IZQUIERDO EL CUAL SE DRENA A TRAVÉS DE CORTICOTOMIA (SOAT

1108)

CON EDEMA Y SANGRADO SEVERO QUE REQUIERE REALIZACIÓN DE LOBECTOMIA FRONTAL PARCIAL IZQUIERDA (SOAT

1141)

SE OBSERVA EDEMA CEREBRAL SEVERO CON HIPERHEMIA POR TANTO SE COMPLETA CRANIECTOMIA TEMPOROSAL

IZQUIERDA (SOAT 1161)

SE REALIZA CRANEALIZACIÓN Y DESFUNCIONALIZACIÓN DE SENO FRONTAL IZQUIERDO

RETIRANDO ESQUIRLAS ÓSEAS (SOAT 1163).

SE EVIDENCIA FÍSTULA DE LCR POR DESGARRO DURAL

EL CUAL SE CORRIGE CON INJERTO AUTOLOGO SOAT (1352) CUPS 035401 Y SE COMPLETA DUROPLASTIA CON PUNTOS

CONTINUOS SIMPLES HASTA EVIDENCIAR AUSENCIA DE SALIDA DE LCR, COMPLETANDO REPARACIÓN (1351) CUPS 021202

SE INICIA CIERRE POR PLANOS DE MANERA USUAL.

VICRYL PROFUNDO 1-0

PROLENE PUNTOS CONTINUOS SIMPLES 2-0

POR VÍA 2

SE REALIZA INCISIÓN TRASVERSA DE 10 CM EN FLANCO IZQUIERDO

DISECCIÓN POR PLANOS

Impreso por

Stella Gonzalez Lozano

09/03/2023

9:57:13a.

3

de 9

ANDRES PRADA CALDERON

21 Años - Sexo Masculino - LA EQUIDAD SEGUROS GENERALES O.C ** 2023 - SOAT **

Nro Historia:

Cedula de Ciudadania

Servicio de Ingreso	Fecha de Ingreso	Servicio de Egreso	Fecha Egreso
Urgencias - Consultorio	24/02/2023 8:12:00 a.m.	Quirofanos Piso 2 Bloque Antiguo	24/02/2023 3:11:00 p

SE REALIZA DISECCION SUPRAFACIAL ABDOMINAL COMPLETANDO LAPAROTOMIA EXPLORATORIA (7121)
SE VERIFICA HEMOSTASIA
SE REALIZA RECONSTRUCCION DE COLGAJO CON DOS PLACAS UNA DE DOSORIFICIOS Y UNA EN "X" Y 4 TORNILLOS DE 4MM SE REALIZA POSICIONAMIENTO DE COLGAJO OSEO EN CAVIDAD ABDOMINAL
SE INICIA CIERRE POR PLANOS DE MANERA USUAL.
VICRYL PROFUNDO 1-0
PROLENE PUNTOS INTRADERMICOS SIMPLES 2-0
MATERIAL CASA COMERCIAL LH.

<RESUMEN DE ESTANCIA>

<*** CONSULTAS<=> CONSULTA DE URGENCIAS POR MEDICINA ESPECIALIZADA ***>
<=> 24/feb/23 08:49 - URGENCIAS - CONSULTORIO

Concepto:
PACIENTE CON TRAUMATISMO CRANEOENCEFALICO SEVERO EN ACCIDENTE DE TRANSITO CON DEFORMIDAD VISIBLE DELCRANEO ANISOCORIA. SE REALIZO TOMOGRAFIA DE CRANEO QUE MUESTRA FRACTURA EXPUESTA FRONTOPARIETAL IZQUIERDA EDEMA CEREBRAL TRAUMATICO. HEMATOMA SUBDURAL FRONTOPARIETAL CON EFECTO DE MASA. DESVIACION DE LINEA MEDIA. HERNIACION SUBFALCINA SE CONSIDERA AMERITA MANEJO QUIRURGICO COMO URGENCIA VITAL.

PLAN

ASEGURAMIENTO DE VIA AEREA
PASO A SASLAS DE CIRUGIA
SS RESERVA DE CAMA EN UNIDAD DE CUIDADOS INTENSIVOS
SS HEMOGRAMA, CRETININA, TIEMPOS DE COAGULACION.
RAZURADO TOTAL
SSN HIPERTONICA BOLO 75CC CADA 6HORAS
LEV 100CCH
SE INFORMA A SERVICIO DE ANESTESIOLOGIA

DIAGNOSTICOS

* FRACTURA DE LA BOVEDA DEL CRANEO:
* EDEMA CEREBRAL TRAUMATICO
* HEMORRAGIA SUBDURAL TRAUMATICA:
* MOTOCICLISTA (CUALQUIERA) LESIONADO EN ACCIDENTE DE TRANSITO NO ESPECIFICADO:
EXAMENES Y PROCEDIMIENTOS ORDENADOS

<=> Orden Nro. 4612055 - URGENCIAS - CONSULTORIO

* CRANEOTOMIA DESCOMPRESIVA EXPLORATORIA SOD - CRANEOTOMO DE MOTOR FRESA AUTOBLOQUEANTE CUCHILLA SET DE CRANEOPLASTIA, PARCHES DE DURAMADRE, SELLANTE DE FIBRINA.
* DRENAJE DE COLECCIONES INTRACEREBRALES POR CRANEOTOMIA - CRANEOTOMO DE MOTOR FRES AUTOBLOQUEANTE CUCHILLA SET DE CRANEOPLASTIA, PARCHES DE DURAMADRE, SELLANTE DE FIBRINA.
* DRENAJE DE ESPACIO SUBDURAL POR DRENAJE EXTERNO - CRANEOTOMO DE MOTOR FRESA AUTOBLOQUEANTE CUCHILLA SET DE CRANEOPLASTIA, PARCHES DE DURAMADRE, SELLANTE DE FIBRINA.
* DRENAJE DE ESPACIO SUBDURAL CON REPARO DE SENOS DURALES ROTOS - CRANEOTOMO DE MOTOR FRESA AUTOBLOQUEANTE CUCHILLA SET DE CRANEOPLASTIA, PARCHES DE DURAMADRE, SELLANTE DE FIBRINA.
* ELEVACION DE FRAGMENTOS DE FRACTURA DE CRANEO ESQUIRLECTOMIA SOD - CRANEOTOMO DE MOTOR FRESA AUTOBLOQUEANTE CUCHILLA SET DE CRANEOPLASTIA, PARCHES DE DURAMADRE, SELLANTE DE FIBRINA.
Dr. HAROLD PALMERA PINEDA

<*** CONSULTAS<=> CONSULTA DE URGENCIAS POR MEDICINA GENERAL ***>

<=> 24/feb/23 08:51 - URGENCIAS - CONSULTORIO

Concepto:

PACIENTE MASCULINO DE 21 AÑOS DE EDAD QUIEN INGRESA TRAIDO POR AMBULANCIA EXTRA INSTITUCIONAL POR CUADRO QUE SE PRESENTA EL DIA DE HOY 24/02/2023 07:50 AM EN CALIDAD DE CONDUCTOR DE MOTOCICLETA A NIVEL DE CARRERA 9 CON CALLE 13 COLISIONA CONTRA CAMIONETA PRESENTANDO TRAUMA EN CRANEO, INGRESA PACIENTE CON GLASGOW 7/15 CON FRACTURA ABIERTA DE BOVEDA CRANEANA, ANISOCORICO. SE TRASLADA A TOMA DE IMAGENES DIAGNOSTICAS CON EVIDENCIA DE FRACTURA DE BOVEDA CRANEANA A NIVEL FRONTOPARIETAL CON HEMATOMA SUBDURAL AGUDO IZQUIERDO QUE DESVIA LINEA MEDIA ASOCIADO A EDEMA CEREBRAL, SE ASEGURA VIA AEREA SIN COMPLICACIONES, SE CONSIDERA CUADRO DE TEC SEVERO Y SE COMENTA CON NEUROCIURUGIA QUIEN REALIZARA PROCEDIMIENTO QUIRURGICO URGENTE.

Impreso por

Stella Gonzalez Lozano

09/03/2023

9:57:13a:

4

dc 9

Servicio de Ingreso	Fecha de Ingreso	Servicio de Egreso	Fecha Egreso
Urgencias - Consultorio	24/02/2023 8:12:00 a.m.	Quirofanos Piso 2 Bloque Antiguo	24/02/2023 3:11:00 p

DIAGNOSTICOS

TRAUMA CRANEOENCEFALICO SEVERO
HEMATOMA SUBDURAL FRONTOPIRIETAL IZQUIERDO
FRACTURA ABIERTA FRONTOPIRIETAL IZQUIERDA

PLAN

MONITORIZACION CONTINUA
VENTILACION MECANICA INVASIVA
SSN 0.0% PASAR A 100 CC/H
HIPERTONICA BOLO 75 CC CADA 6 HORAS
MIDAZOLAM 5 CC/H
FENTANILO 3 CC/H
CEFTRIAXONA 1 GRAMO CADA 12 HORAS
TOXOIDE TETANICO IM AHORA
SE RESERVAN 2 UGRE
SS: TAC DE CRANEO SIMPLE, TAC DE COLUMNA CERVICAL, RX DE TORAX, RX DE CADERA
SS: HEMOGRAMA, FUNCION RENAL, ELECTROLITOS, TIEMPOS DE COAGULACION
SS: VAL POR NEURCX
SE INICIA TRAMITE DE REMISION A UCI
CSV-AC

NOTA DE INTUBACION

PREVIA PSEOANALGESIA Y RELACION MUSCULAR CON MIDAZOLAM 5 MG, FENTANILO 150 MCG, PROPOFOL 120 MG, SE REALIZA INTUBACION OROTRAQUEAL CON TUBO 7.5 EN UNICO INTENTO, SE FUA A COMISURA LABIAL DERECHA EN 20 CMS, SIN COMPLICACIONES, SE EVIDENCIA COLUMNA DE AIRE Y AUSCULTACION DE RUIDOS RESPIRATORIOS SIMETRICOS EN CAMPOS PULMONARES.

DIAGNOSTICOS

" TRAUMATISMO DE LA CABEZA, NO ESPECIFICADO:
" HEMORRAGIA INTRACEREBRAL EN HEMISFERIO, NO ESPECIFICADA:
" FRACTURA DE LA BOVEDA DEL CRANEO:

MEDICAMENTOS FORMULADOS:

<> Orden Nro. 2795887 - URGENCIAS - CONSULTORIO

- Ceftriaxona - sal sodica Polvo para reconstituir 1 g
Dosis: 2GR - Observación:
Horario: 12HORAS Durante: DIA Via: Intravenosa
- Fentanilo citrato Solucion inyectable 0.05 mg / mL 0.005% CHALVER
Dosis: PREMEDICAC - Observación:
Horario: DIA Durante: DIA Via: Intravenosa
- Midazolam Ampolla 5 mg / 5 mL
Dosis: PREMEDICAC - Observación:
Horario: DIA Durante: DIA Via: Intravenosa
- Propofol 200 mg Sin Iny
Dosis: 120 MG - Observación:
Horario: AHORA Durante: AHORA Via: Intravenosa
- Sodio citrato Solucion inyectable 2 mEq / 10 mL Natrol
Dosis: BOLO DE HI - Observación:
Horario: CADA 6 HORAS Durante: DIA Via: Intravenosa
- Sodio Cloruro Solucion Salina 9 porciento x 500 mL
Dosis: 100 CC/H - Observación:
Horario: CONTINUO Durante: CONTINUO Via: Intravenosa
- Toxide tetanico 40 UI
Dosis: 1 AMPOLLA - Observación:
Horario: AHORA Durante: AHORA Via: Intra Muscular
- Mancónicela clorhidrato Polvo para reconstituir 500 mg de base
Dosis: 1GR - Observación:
Horario: 12HORAS Durante: DIA Via: Intravenosa

MEDICAMENTOS SUSPENDIDOS

- Ceftriaxona - sal sodica Polvo para reconstituir 1 g
Observación:

Impreso por

Stella Gonzalez Lozano

09/03/2023

9:57:43a.m.

S

de 9

ANDRES PRADA CALDERON

21 Años - Sexo Masculino - LA EQUIDAD SEGUROS GENERALES O.C ** 2023 - SOAT **

Nro Historia:

Cedula de Ciudadania

Servicio de Ingreso	Fecha de Ingreso	Servicio de Egreso	Fecha Egreso
Urgencias - Consultorio	24/02/2023 8:12:00 a.m.	Quirofanos Piso 2 Bloque Antiguo	24/02/2023 3:11:00 p

* Fentanilo citrato Solucion inyectable 0.05 mg / mL 0.005% CHALVER

Observación:

* Midazolam Ampolla 5 mg / 5 mL

Observación:

* Propofol 200 mg Sin Iny

Observación:

* Sodio cloruro Solucion inyectable 2 mEq / 10 mL Natrol

Observación:

* Sodio Cloruro Solucion Salina 9 porciento x 500 ml

Observación:

* Toxoide tetanico 40 UI

Observación:

EXAMENES Y PROCEDIMIENTOS ORDENADOS

<*> Orden Nro. 4612054 - URGENCIAS - CONSULTORIO

* CREATININA EN SUERO U OTROS FLUIDOS -

* HEMOGRAMA III (HEMOGLOBINA HEMATOCRITO RECUENTO DE ERITROCITOS INDICES ERITROCITARIOS LEUCOGRAMA RECUENTO DE PLAQUETAS INDICES PLAQUETARIOS Y MORFOLOGIA ELECTRONICA) AUTOMATIZADO -

* INTERCONSULTA POR OTRAS ESPECIALIDADES MEDICAS -

* NITROGENO UREICO -

* POTASIO EN SUERO U OTROS FLUIDOS -

* RADIOGRAFIA DE PELVIS CADERA COMPARATIVA -

* Radiografia de Torax -

* SODIO EN SUERO U OTROS FLUIDOS -

* TOMOGRAFIA AXIAL COMPUTADA DE COLUMNA SEGMENTOS CERVICAL TORACICO LUMBAR Y O SACRO COMPLEMENTO A MIELOGRAFIA CADA SEGMENTO - CERVICAL

* TOMOGRAFIA AXIAL COMPUTADA DE CRANEO SIMPLE -

<*> Orden Nro. 4612059 - URGENCIAS - CONSULTORIO

* INTERNACION EN UNIDAD DE CUIDADOS INTENSIVOS ADULTO -

<*> Orden Nro. 4612080 - URGENCIAS - CONSULTORIO

* TIEMPO DE PROTROMBINA PT -

* TIEMPO DE TROMBOPLASTINA PARCIAL [PTT] -

<*> Orden Nro. 4612126 - URGENCIAS - CONSULTORIO

* PortAtiles con fluoroscopia y o intensificador de imagen practicado en quirofanos al valor del estudio agregar -

* Radiografia de Torax -

<*> Orden Nro. 4612158 - URGENCIAS - CONSULTORIO

* TOMOGRAFIA AXIAL COMPUTADA DE COLUMNA SEGMENTOS CERVICAL TORACICO LUMBAR Y O SACRO POR CADA NIVEL TRES ESPACIOS - CERVICAL

<*> Orden Nro. 4612185 - URGENCIAS - CONSULTORIO

* DETECCION DE AUTOANTICUERPO (Control Autologo) POR MICROTECNICA -

* HEMOCLASIFICACION GRUPO ABO DIRECTA O GLOBULAR POR MICROTECNICA -

* HEMOCLASIFICACION GRUPO ABO INVERSA O SERICA POR MICRO TECNICA -

* HEMOCLASIFICACION SISTEMA Rh (ANTIGENO Rh D) POR MICROTECNICA -

* RASTREO DE ANTICUERPOS IRREGULARES DETECCION POR MICROTECNICA -

Dr. ALISSON MICHELLE SANCHEZ GONZALEZ

<*** EVOLUCIÓN<=> MANEJO INTRAHOSPITALARIO POR MEDICINA ESPECIALIZADA ***>

<*> 24/feb/23 12:44 - QUIROFANOS PISO 2 - BLOQUE ANTIGUO

Concepto:

PACIENTE EN POSTQUIRURGICO INMEDIATO DE HEMICRANIECTOMIA DESCOMPRESIVA POR TRAUMATISMO CRANEOENCEFALICO SEVERO CON HALLAZGOS DESCritos, EDEMA CEREBRAL SEVERO, DURANTE SU TRANSOPERATORIO CON VASOPLEJIA REQUERIMIENTO DE SOPORTE VASOACTIVO DUAL, COLGAJO OSEO ALMACENADO EN ABDOMEN, REQUIERE DE MANEJO ANTIEDEMA CEREBRAL Y NEUROPROTECCION INTEGRAL EN UNIDAD DE CUIDADOS INTENSIVOS. PACEINTE CON MUY MAL PRONOSTICO FUNCIONAL Y VITAL A CORTO PLAZO. CONDICION QUE SE EXPLICA A FAMILIARES PADRE Y HERMANA QUIENES REFEREN ENTENDER Y ACEPTAR LA SITUACION DEL PACEINTE. REQUIERE DE CUBRIMIENTO DE AMPLIO ESPECTRO CON CEFTRIAXONA Y VANCOMICINA POR 7 A 10 DIAS,

TRASLADO A UNIDAD DE CUIDADOS INTENSIVOS

CEFTRIAXONA 2GR CADA 12HORAS

VANCOMICINA 1GR CADA 12HORAS

MEDIDAS ANTIEDEMA CEREBRAL Y SEDACION PROFUNDA EN UCI.

DIAGNOSTICOS

* TRAUMATISMO DE LA CABEZA, NO ESPECIFICADO.

Impreso por

Stella Gonzalez Lozano

09/03/2023

9:57:13a.m

6

de 9

ANDRES PRADA CALDERON

21 Años - Sexo Masculino - LA EQUIDAD SEGUROS GENERALES O.C ** 2023 - SOAT **

Nro Historia:

Cedula de Ciudadania

Servicio de Ingreso	Fecha de Ingreso	Servicio de Egreso	Fecha Egreso
Urgencias - Consultorio	24/02/2023 8:12:00 a.m.	Quirofanos Piso 2 Bloque Antiguo	24/02/2023 3:11:00 p

•HEMORRAGIA INTRACEREBRAL EN HEMISFERIO. NO ESPECIFICADA:
•FRACTURA DE LA BOVEDA DEL CRANEO:
Dr. HAROLD PALMERA PINEDA

<DATOS DE EGRESO>

<=====MANEJO INTRAHOSPITALARIO POR MEDICINA ESPECIALIZADA 24/02/2023 12:44:44 p. m.=====>

DESEXAMENFISICO : FECHA: 24/feb/2023
HORA INICIO: 10:30 HORA FINALIZO: 12:40
NOMBRE: ANDRES PRADA CALDERON
HISTORIA CLINICA Nro.: 1007443140
EDAD: 21 Años SEXO: Hombre

CIRUJANO(HAROLD PALMERA PINEDA)
ANESTESIOLOGO(Jairo Jose De La Espriella)
AUXILIAR DE ENFERMERIA(Yineth Paola Moreno Sanchez, MANUEL FERNANDO BARRIOS PEÑA)
AYUDANTIA MEDICA(CRISTHIAN DAVID MENESES S.-Medicina General)
INSTRUMENTADOR QX(Francy Lorena Nuñez Puentes)

DIAGNOSTICOS QUIRURGICOS: Fractura de la boveda del cranco)

PROCEDIMIENTOS QUIRURGICOS:
CORRECCION FISTULA LCR EN BOVEDA CRANEANA POR CRANEOTOMIA Y CRANEOPLASTIAB222

CRANEALIZACION DE SENO FRONTAL

CRANEOTOMIA DESCOMPRESIVA EXPLORATORIA SOD

DRENAJE DE ESPACIO SUBDURAL EN FOSA POSTERIOR POR CRANIECTOMIA

DRENAJE DE COLECCIONES INTRACEREBRALES POR CRANEOTOMIA

DRENAJE DE ESPACIO SUBDURAL CON REPARO DE SENOS DURALES ROTOS

LAPAROTOMIA EXPLORATORIA SOD

DRENAJE DE COLECCION EPIDURAL SUPRATENTORIAL POR CRANIECTOMIA

ELEVACION DE FRAGMENTOS DE FRACTURA DE CRANEO ESQUIRLECTOMIA SOD

LOBECTOMIA POR CRANEOTOMIA SOD

CRANIECTOMIA SOD

TRASLADO A SALAS DE CIRUGIA COMO URGENCIA VITAL
PREVIA FIRMA DE CONSENTIMIENTO INFORMADO
USO DE EPP Y PROTOCOLO PARA PREVENCIÓN DE COVID 19
BAJO ANESTESIA GENERAL
PACIENTE EN DECUBITO SUPINO, CABECERA ROTADA A LA DERECHA
TRICOTOMIA
PREVIA ASEPSIA Y ANTISEPSIA
COLOCACIÓN DE CAMPOS ESTÉRILES
INFILTRACIÓN CON LIDOCAINA AL 2% CE
SE PROCEDE A

POR VÍA I
INCISIÓN TIPO PENFIELD FRONTOTEMPOROPARIETAL IZQUIERDO
QUE COMPROMETE PIEL Y TCE
DISECCIÓN POR PLANOS
INCISIÓN DE MÚSCULO TEMPORAL
DESPERIOSTIZACIÓN

Impreso por

Stella Gonzalez Lozano

09/03/2023

9:57:13a.m

7

de 9

ANDRES PRADA CALDERON

21 Años - Sexo Masculino - LA EQUIDAD SEGUROS GENERALES O.C ** 2023 - SOAT **

Nro Historia:

Cedula de Ciudadania

Servicio de Ingreso	Fecha de Ingreso	Servicio de Egreso	Fecha Egreso
Urgencias - Consultorio	24/02/2023 8:12:00 a.m.	Quirofanos Piso 2 Bloque Antiguo	24/02/2023 3:11:00 p

SE EVIDENCIA FRACTURA DEPRIMIDA, DIASTASADA Y COMINUTA FRONTOPARIETAL LA CUAL SE REDUCE (SOAT 1160)
CON CUCHILLA DE ALTA VELOCIDAD SE COMPLETA HEMICRANIECTOMIA IZQUIERDA
SE EVIDENCIA HEMATOMA EPIDURAL TEMPORAL IZQUIERDO EL CUAL SE DRENA (SOAT 1102)
SE EVIDENCIA DESGARRO DURAL CON FISTULA DE LCR
SE COMPLETA DUROTOMIA ARCIFORME CON BASE DE IMPLANTACIÓN EN LÍNEA MEDIA
SE EVIDENCIA HEMATOMA SUBDURAL FRONTOPARIETAL EL CUAL SE DRENA (SOAT 1102)
SE EVIDENCIA RUPURA DE SENO LONGITUDINAL SUPERIOR EL CUAL SE REPARA (SOAT 1106)
SE EVIDENCIA HEMATOMA INTRACEREBRAL FRONTAL IZQUIERO EL CUAL SE DRENA A TRAVÉS DE CORTICOTOMIA (SOAT 1108)
CON EDEMA Y SANGRADO SEVERO QUE REQUIERE REALIZACIÓN DE LOBECTOMIA FRONTAL PARCIAL IZQUIERDA (SOAT 1141)
SE OBSERVA EDEMA CEREBRAL SEVERO CON HIPERHEMIA POR TANTO SE COMPLETA CRANIECTOMIA TEMPOROBASAL IZQUIERDA (SOAT 1161)
SE REALIZA CRANEALIZACIÓN Y DESFUNCIONALIZACIÓN DE SENO FRONTAL IZQUIERDO RETIRANDO ESQUIRLAS ÓSEAS (SOAT 1163).
SE EVIDENCIA FISTULA DE LCR POR DESGARRO DURAL EL CUAL SE CORRIGE CON INJERTO AUTOLOGO SOAT (1352) CUPS 035401 Y SE COMPLETA DUROPLASTIA CON PUNTOS CONTINUOS SIMPLES HASTA EVIDENCIAR AUSENCIA DE SALIDA DE LCR. COMPLETANDO REPARACIÓN (1351) CUPS 021202
SE INICIA CIERRE POR PLANOS DE MANERA USUAL.
VICRYL PROFUNDO 1-0
PROLENE PUNTOS CONTINUOS SIMPLES 2-0

POR VÍA 2

SE REALIZA INCISIÓN TRASVERSA DE 10 CM EN FLANCO IZQUIERDO
DISECCIÓN POR PLANOS
SE REALIZA DISECCION SUPRAFACIAL ABDOMINAL
COMPLETANDO LAPAROTOMIA EXPLORATORIA (7121)
SE VERIFICA HEMOSTASIA
SE REALIZA RECONSTRUCCION DE COLGAJO CON DOS PLACAS UNA DE DOSORIFICIOS Y UNA EN "X" Y 4 TORNILLOS DE 4MM SE REALIZA POSICIONAMIENTO DE COLGAJO ÓSEO EN CAVIDAD ABDOMINAL
SE INICIA CIERRE POR PLANOS DE MANERA USUAL.
VICRYL PROFUNDO 1-0
PROLENE PUNTOS INTRADERMICOS SIMPLES 2-0
MATERIAL CASA COMERCIAL LH
ANALISIS: CONCEPTO: PACIENTE EN POSTQUIRURGICO INMEDIATO DE HEMICRANIECTOMIA DESCOMPRESIVA POR TRAUMATISMO CRANEOENCEFALICO SEVERO CON HALLAZGOS DESCRITOS. EDEMA CEREBRAL SEVERO. DURANTE SU TRANSOPERATORIO CON VASOPLEJIA REQUERIMIENTO DE SOPORTE VASOACTIVO DUAL. COLGAJO ÓSEO ALMACENADO EN ABDOMEN. REQUIERE DE MANEJO ANTIEDEMA CEREBRAL Y NEUROPROTECCION INTEGRAL EN UNIDAD DE CUIDADOS INTENSIVOS. PACIENTE CON MUY MAL PRONOSTICO FUNCIONAL Y VITAL A CORTO PLAZO, CONDICION QUE SE EXPLICA A FAMILIARES PADRE Y HERMANA QUIENES REFIEREN ENTENDER Y ACEPTAR LA SITUACION DEL PACEINTE. REQUIERE DE CUBRIMIENTO DE AMPLIO ESPECTRO CON CEFTRIAXONA Y VANCOMICINA POR 7 A 10 DIAS.
TRASLADO A UNIDAD DE CUIDADOS INTENSIVOS
CEFTRIAXONA 2GR CADA 12 HORAS
VANCOMICINA 1GR CADA 12 HORAS
MEDIDAS ANTIEDEMA CEREBRAL Y SEDACION PROFUNDA EN UCI.
DESTINO: Ambulatorio

DIAGNOSTICOS DE EGRESO

TRAUMATISMO DE LA CABEZA, NO ESPECIFICADO (PRINCIPAL), (OBSERVACIONES:), FRACTURA DE LA BOVEDA DEL CRANEO, (OBSERVACIONES:), HEMORRAGIA INTRACEREBRAL EN HEMISFERIO, NO ESPECIFICADA, (OBSERVACIONES:)

CONDICIONES GENERALES A LA SALIDA

<TRATAMIENTO AL EGRESO>

TRASLADO A UNIDAD DE CUIDADOS INTENSIVOS

Impreso por

Stella Gonzalez Lozano

09/03/2023

9:57:13a.

8

dc 9

ANDRES PRADA CALDERON

21 Años - Sexo Masculino - LA EQUIDAD SEGUROS GENERALES O.C ** 2023 - SOAT **

Nro Historia:

Cedula de Ciudadania

Servicio de Ingreso	Fecha de Ingreso	Servicio de Egreso	Fecha Egreso
Urgencias - Consultorio	24/02/2023 8:12:00 a.m.	Quirofanos Piso 2 Bloque Antiguo	24/02/2023 3:11:00 p

HAROLD PALMERA PINEDA

Reg: 1018434495

Impreso por

Stella Gonzalez Lozano

09/03/2023

9:57:13a.m

9

de 9

HOSPITAL SAN RAFAEL ESE Espinal Tolima



HISTORIA CLINICA ELECTRONICA

Paciente: ANDRES PRADA CALDERON

Nro Historia: Cedula de Ciudadania
1007443140

Edad: 21 Años - Sexo Masculino - LA EQUIDAD SEGUROS GENERALES O.C ** 2023 - SOAT ** Id. Paciente 162289

PACIENTE: ANDRES PRADA CALDERON
IDENTIFICACION: 1007443140
EDAD: 21 Años

ESTUDIOS RADIOLOGICOS

INFORME DE ESTUDIOS RADIOLOGICOS

Fecha: 2023-02-24 16:17:20
Hora: 2023-02-24 16:17:20
Nro. Registro:
Informe: SODFAST

Se exploraron los cuatro cuadrantes del abdomen sin observar liquido libre en cavidad peritoneal.
Lo visualizado de los organos solidos sin evidencia de alteraciones.
Vesicula biliar y vejiga sin alteraciones.
No se observo liquido libre en saco pericardico.

Conclusion: Estudios negativos para liquido libre en cavidad peritoneal.

Certifico que he informado al paciente de manera oportuna y anticipada acerca de las medidas de bioseguridad implementadas y los elementos de proteccion utilizados por el personal medico y asistencial del servicio de ultrasonido a fin de prevenir el posible contagio por Covid-19 durante la toma del presente examen.

Doctor: ALVARO ENRIQUE FOSSI DELGADO
Firma:
Estudio:

***** Estudios *****

Nombre del Estudio: SODRAFIA DE ABDOMEN TOTAL HIGADO PANCREAS VESICULA VIAS BILIARES RIÑONES BAZO GRANDES
MATERIA PRIMA: FILANCOOS
Nombre del Estudio: Portátiles sin fluoroscopia e intensificador de imágenes practicado en habitación 301 para garantizar el valor del estudio agregar

Alvaro Enrique Fossi Delgado - M Radiologo
C.C. 427-14 02 31

INFORME DE ESTUDIOS RADIOLOGICOS

Fecha: 2023-02-24 09:57:44
Hora: 2023-02-24 09:57:44
Nro. Registro:
Informe: 0499751
Fecha y Hora: 2023-02-22 11:37:46

EX DE TAP

Proyección: Anteroposterior.
La transparenencia y vascularización de los parénquimas pulmonares son satisfactorias.
No hay evidencia de lesión pluvial.
Tubo para ventilación reconocida en la vía aérea superior.
Mediastino e hilos normales.
Corazón de tamaño normal.
No hay particularidad en las estructuras óseas ni tejidos blandos.

Doctor: CARLOS ANDRES CORTES VILLARREAL

Calle 4 No 6 29 Telefonos 2482818-2482813
Espinal Tolima Colombia

Impreso Por Stella Gonzalez Lozano

09/03/2023

9:58:02a.m.

1 de 8

HOSPITAL SAN RAFAEL ESE Espinal Tolima



HISTORIA CLINICA ELECTRONICA

Paciente: ANDRES PRADA CALDERON

Nro Historia: Cedula de Ciudadania
1007443140

Edad: 21 Años - Sexo Masculino - LA EQUIDAD SEGUROS GENERALES O.C ** 2023 - SOAT ** Id. Paciente 162229

Tecnologo:
Estudio:

***** Estudio *****

Nombre del Estudio: RADIOGRAFIA DE TORAX PA O AP LATERAL DECUBITO LATERAL OBLICUAS O LATERAL CON BARIO

CARLOS ANDRES CORTES V - M. Radiologo
R.M: RM 80082041

INFORME DE ESTUDIOS RADIOLOGICOS

Fecha: 2023-02-28 08:18:30
Hora: 2023-02-28 08:18:30
Nro. Registro:
Informe: Atencio: 6480781
Fecha y Hora: 2023-02-27 10:52:57

PX DE TORAX

Proyección única AP portátil.
La transparencia y vascularización de los parenquimas pulmonares son satisfactorias.
No hay evidencia de lesión pleural.
La porción valorada de la vía aérea superior tiene configuración y calibre normales.
Mediastino e hilos libres.
Corazón de tamaño normal.
No hay particularidad en las estructuras óseas ni tejidos blandos.

Sector: CARLOS ANDRES CORTES VILLARREAL
Tecnologo:
Estudio:

***** Estudio *****

Nombre del Estudio: RADIOGRAFIA DE TORAX PA O AP LATERAL DECUBITO LATERAL OBLICUAS O LATERAL CON BARIO

CARLOS ANDRES CORTES V - M. Radiologo
R.M: RM 80082041

INFORME DE ESTUDIOS RADIOLOGICOS

Fecha: 2023-03-01 03:20:41
Hora: 2023-03-01 03:20:41
Nro. Registro:
Informe: Atencio: 6480781
Fecha y Hora: 2023-02-28 11:29:19

PX TORAX PORTATIL

HALLAZGOS:
Los tejidos blandos sin alteraciones.

Las estructuras óseas son integrales con adecuada mineralización y mineralización. Sin evidencia de lesiones líticas ni blásticas.

El parénquima pulmonar con adecuada radio transparencia y homogéneo, sin evidencia de infiltrados, áreas de consolidación, ni cavitaciones.

Calle 4 No 6-29 Teléfonos 2482818 2482813
Espinal Tolima Colombia

Impreso Por Stella Gonzalez Lozano

09/03/2023

9:58:02a.m.

2 de 8

HOSPITAL SAN RAFAEL ESE Espinal Tolima



HISTORIA CLINICA ELECTRONICA

Paciente: ANDRES PRADA CALDERON Nro Historia: Cedula de Ciudadania
Edad: 21 Años - Sexo Masculino - LA EQUIDAD SEGUROS GENERALES O.C ** 2023 - SOAT ** 1007443140
Id. Paciente 162289

Los ángulos cardiorenales y cardiofrenicos libres de colecciones.

Hilios de características normales.

Hemiofragma de morfología y situación normal.

Silveta cardiaca de morfología y tamaño normal.

Aorta y grandes vasos de morfología normal.

Sin evidencia de aumentos ganglionares mediastinicos.

Tragueo normal.

CONCLUSION:

Estudio dentro de los límites normales.

Relacionado a la exploración clínica y estudios complementarios a consideración de médico tratante.

Doctor: CRISTY DIANA CASTRO VALENCIA

Tenologo:

Estudio:

***** Estudio *****
Nombre del estudio: RADIOGRAFIA DE TORAX PA O AP LATERAL DECUBITO LATERAL OBLICUAS O LATERAL CON BARIO

CRISTY DIANA CASTRO VALENCIA
A.M: 10818791-4

INFORME DE ESTUDIOS RADIOLOGICOS

Fecha: 2023-03-03 09:26:20
Hora: 2023-03-03 09:26:20
No. Registro: 0410781
Informe: 2023-03-03 09:26:20
Fecha y hora: 2023-03-03 09:26:20

RADIOGRAFIA DE TORAX

Proycción: PA y AP.
Examen de la vascularización de los parénquimas pulmonares son satisfactorias.
No hay evidencia de colección pleural.
Tubo gástrico y vena clíptica en la vía aérea superior.
Mediastino y hilio de la raíz.
Cardiomegalia normal.
No hay evidencia de lesiones óseas ni tejidos blandos.

Doctor: CARLOS ANDRES CORTES VILLARREAL
Tenologo:
Estudio:

***** Estudio *****
Nombre del estudio: RADIOGRAFIA DE TORAX PA O AP LATERAL DECUBITO LATERAL OBLICUAS O LATERAL CON BARIO

CARLOS ANDRES CORTES V. M. Radiólogo
A.M: RM 90052041

Calle 4 No 6-29. Teléfonos 2482818 2482813
Espinal Tolima Colombia

Impreso Por: Stella Gonzalez Lozano

09/03/2023

9:58:02a.m.

3 de 8

HISTORIA CLINICA ELECTRONICA

Paciente:

ANDRES PRADA CALDERON

Nro Historia: Cedula de Ciudadania
1007443140

Edad:

21 Años - Sexo Masculino - LA EQUIDAD SEGUROS GENERALES O.C ** 2023 - SOAT ** Id. Paciente 162289

INFORME DE ESTUDIOS RADIOLOGICOS

Fecha: 2023-03-03 17:09:47
Hora: 2023-03-03 17:09:47
Nro. Registro:
Informe: Atenció: 5460781
Fecha y Hora: 2023-03-03 15:39:33

TOMOGRAFIA AXIAL COMPUTADA DE CRANEO SIMPLE

Se realizó tomografía de cráneo en fase simple, con cortes desde la base del cráneo hasta la convexidad, observando:

Hallazgos:
Cambios postquirúrgicos de los tejidos blandos y estructuras óseas de la región fronto parietal izquierda dado por la presencia de craneotomía comprensiva, que permite la herniación de contenido encefálico en relación a hernia transcalvaria. Fractura línea completa nivel del clivus y que se extiende a la base del cráneo. Fractura del ala mayor del esfenoides. Fractura de las trabeculaciones óseas de las celdillas etmoidales. Impresión fractura longitudinal a nivel del hueso petroso el temporal asociado a imágenes densidad sangre de las celdillas mastoideas. Fractura de la pared anterior del seno maxilar izquierdo. Fractura del seno frontal. El espacio subaracnoideo de los surcos y cisternas en amplitud y profundidad de la región fronto parietal izquierda.
El sistema ventricular luce simétrico sin datos de hidrocefalia.
Los hemisferios cerebrales muestran cambios postquirúrgicos en la región fronto parietal izquierda por craneotomía descompresiva asociado a múltiples áreas de hemorragia más representativo con dimensiones de 5x4x4 mm en sus diámetros mayores axiales que condicionan importante edema perilesionar así como efecto de volumen sobre las estructuras parenquimatosas adyacentes. Áreas hipodensa frontal basal bilateral, perdida la relación sustancia blanca sustancia gris.
Estructuras de la línea media son centrales.
Tálamos y ganglios basales bien definidos.
Región sellar y pineal no muestran alteraciones.
Pese posterior y su contenido así como el tallo cerebral: mesencefalo, puente y bulbo raquídeo sin alteraciones.
Hemisen frontal, etmoidales, esfenoidal y maxilar bilateral.

Impresión Diagnóstica:

Cambios postquirúrgicos de la región fronto parietal izquierda dado por la presencia de craneotomía comprensiva, que permite la herniación de contenido encefálico en relación a hernia transcalvaria.
Fractura línea completa nivel del clivus y que se extiende a la base del cráneo.
Fractura del ala mayor del esfenoides.
Fractura de las trabeculaciones óseas de las celdillas etmoidales.
Impresión fractura longitudinal a nivel del hueso petroso el temporal asociado a imágenes densidad sangre de las celdillas mastoideas.
Fractura de la pared anterior del seno maxilar izquierdo.
Fractura del seno frontal.
Cambios postquirúrgicos en la región fronto parietal izquierda por craneotomía descompresiva asociado a múltiples áreas de hemorragia que condicionan importante edema perilesionar.
Edema citotóxico cerebral frontal bilateral y parietal izquierdo.
Hemisen frontal, etmoidales, esfenoidal y maxilar bilateral.
Hallazgos a correlación clínica y estudios complementarios a consideración de médico tratante.

Doctor: CRISTY JOHANA CASTRO PALENCIA

Fenólogo:

Estudio:

***** Estudio *****

Nombre del Estudio: TOMOGRAFIA AXIAL COMPUTADA DE CRANEO SIMPLE

CRISTY JOHANA CASTRO PALENCIA
R.M: 1083879244

INFORME DE ESTUDIOS RADIOLOGICOS

Calle 4 No 6 29 Teléfonos 2482818 2482813
Espinal Tolima Colombia

Impreso Por: Stella Gonzalez Lozano

09/03/2023

9:58:02a.m.

4 de 8



HOSPITAL SAN RAFAEL ESE Espinal Tolima

11/03/23

HISTORIA CLINICA ELECTRONICA

Paciente: ANDRES PRADA CALDERON

Nro Historia: Cedula de Ciudadania
1007443140

Edad: 21 Años - Sexo Masculino - LA EQUIDAD SEGUROS GENERALES O.C ** 2023 - SOAT ** Id. Paciente 162289

Fecha: 2023-03-03 13:16:13
Hora: 2023-03-03 13:16:13
Nro. Registro:
Informe: Asignado: 6460750
Fecha y Hora: 2023-03-03 13:24:34

EX CORAX PORTATIL

Hallazgos:

Los tejidos blandos sin alteraciones.

Las estructuras óseas son integrales con adecuada densidad y mineralización. Sin evidencia de lesiones líticas ni escleróticas.

El parénquima pulmonar con adecuada radio transparencia y homogéneo, sin evidencia de infiltrados, áreas de consolidación, ni emfisemas.

Los arcos costales y cardioroncos libres de colecciones.

Se observan características normales.

El mediastino con morfología y situación normal.

El diafragma con morfología y tamaño normal.

Los pulmones con morfología normal.

Se observan ganglios linfáticos mediastínicos.

Mediastino con vasos endotracheal a 45 cm de la carina.

Se observan los vasos que se proyectan sobre el torax.

Se observan los vasos que se proyectan sobre el torax.

Se observan los vasos que se proyectan sobre el torax.

Se observan los vasos que se proyectan sobre el torax.

Se observan los vasos que se proyectan sobre el torax.

Se observan los vasos que se proyectan sobre el torax.

Se observan los vasos que se proyectan sobre el torax.

Se observan los vasos que se proyectan sobre el torax.

Se observan los vasos que se proyectan sobre el torax.

Se observan los vasos que se proyectan sobre el torax.

Se observan los vasos que se proyectan sobre el torax.

Se observan los vasos que se proyectan sobre el torax.

Se observan los vasos que se proyectan sobre el torax.

Se observan los vasos que se proyectan sobre el torax.

Se observan los vasos que se proyectan sobre el torax.

Se observan los vasos que se proyectan sobre el torax.

Se observan los vasos que se proyectan sobre el torax.

Se observan los vasos que se proyectan sobre el torax.

Se observan los vasos que se proyectan sobre el torax.

Se observan los vasos que se proyectan sobre el torax.

Se observan los vasos que se proyectan sobre el torax.

Se observan los vasos que se proyectan sobre el torax.

Se observan los vasos que se proyectan sobre el torax.

Se observan los vasos que se proyectan sobre el torax.

Se observan los vasos que se proyectan sobre el torax.

Se observan los vasos que se proyectan sobre el torax.

Se observan los vasos que se proyectan sobre el torax.

Se observan los vasos que se proyectan sobre el torax.

Se observan los vasos que se proyectan sobre el torax.

Se observan los vasos que se proyectan sobre el torax.

Se observan los vasos que se proyectan sobre el torax.

Se observan los vasos que se proyectan sobre el torax.

Calle 4 - No 6 29 Telefonos 2482818 2482813
Espinal Tolima Colombia

Impreso Por Stella Gonzalez Lozano

09/03/2023

9:58:02a.m.

5 de 8

HISTORIA CLINICA ELECTRONICA

Paciente: ANDRES PRADA CALDERON

Nro Historia: Cedula de Ciudadania
1007443140

Edad: 21 Años - Sexo Masculino - LA EQUIDAD SEGUROS GENERALES O.C ** 2023 - SOAT ** Id. Paciente 162289

El parénquima pulmonar con presencia de probable derrame pleural bilateral de predominio derecho que condiciona atelectasias pasivas así como datos de hipoventilación.

Hilios de características normales.

Hemidiafragmas de morfología y situación normal.

La silueta cardiaca levemente aumentada de tamaño probablemente magnificada por proyección.

Borón aórtico normal.

Sin evidencia de crecimientos ganglionares mediastínicos.

Tráquea central con tubo endotraqueal a 35 mm de la carina.

Doctor: CRISTY JOHANA CASTRO PALENCIA
Tecnólogo:
Estudio:

***** Estudio *****
Nombre del Estudio: RADIOGRAFIA DE TORAX PA C AP LATERAL DECUBITO LATERAL OBLICUAS O LATERAL CON BARIO

CRISTY JOHANA CASTRO PALENCIA
R.M: 1083878244

INFORME DE ESTUDIOS RADIOLÓGICOS

Fecha: 2023-03-06 09:11:44
Hora: 2023-03-06 09:11:44
Nro. Registro:
Informe: Atencio: 5490781
Fecha y Hora: 2023-03-04 11:25:19

RX DE CODO IZQUIERDO

Estudio técnicamente limitado debido a defectos en el posicionamiento del paciente y en la colimación inferior en proyección lateral.

Las diferentes estructuras óseas visualizadas son normales y no hay evidencia de traumas de fractura, lesiones líticas ni blásticas.

Las relaciones articulares se encuentran conservadas.

Aumento difuso en el espesor y la densidad de los tejidos blandos del codo por edema.

Doctor: CARLOS ANDRES CORTES VILLARREAL
Tecnólogo:
Estudio:

***** Estudio *****
Nombre del Estudio: RADIOGRAFIA DE CODO

CARLOS ANDRES CORTES V - M. Radiólogo
R.M: RM 80082041

INFORME DE ESTUDIOS RADIOLÓGICOS

Fecha: 2023-03-05 19:32:33
Hora: 2023-03-05 19:32:33

Calle 4 No 6 29 Teléfonos 2482818 2482813
Espinal Tolima Colombia

Impreso Por Stella Gonzalez Lozano

09/03/2023

9:58:02a.m.

6 de 2



HISTORIA CLINICA ELECTRONICA

Paciente: ANDRES PRADA CALDERON

Nro Historia: Cedula de Ciudadania
1007443140

Edad: 21 Años - Sexo Masculino - LA EQUIDAD SEGUROS GENERALES O.C ** 2023 - SOAT **
Id. Paciente 162289

Nro. Registro:
Informe: Atencio: 5480781
Fecha y Hora: 2023-03-03 11:48:52

RADIOGRAFIA DE TORAX

Proyeccion unica AP portatil.
Opacidades lineales no septales parenquimatosas pulmonares basales derechas correspondientes a bandas atelectasicas planas.
La transparencia y vascularizacion del resto de los parenquimas pulmonares son satisfactorias.
No hay evidencia de lesion pleural.
Tubo para ventilacion mecanica en la via aerea superior.
Mediastino e hilos libres.
Corazon de tamaño normal.
No hay particularidad en las estructuras oseas ni tejidos blandos.

Doctor: CARLOS ANDRES CORTES VILLARREAL
Tecnologo:
Estudio:

***** Estudio *****

Nombre del Estudio: RADIOGRAFIA DE TORAX PA O AP LATERAL DECUBITO LATERAL OBLICUAS O LATERAL CON BARIO

CARLOS ANDRES CORTES V - M. Radiologo
R.M: RM 80282041

INFORME DE ESTUDIOS RADIOLOGICOS

Fecha: 2023-03-07 02:49:04
Hora: 2023-03-07 02:49:04
Nro. Registro:
Informe: Atencio: 5480781
Fecha y Hora: 2023-03-06 14:06:13

PX TORAX PORTATIL

HALLAZGOS:

Los tejidos blandos sin alteraciones.

Las estructuras oseas son integra con adecuada densidad y mineralizacion. Sin evidencia de lesiones liticas ni blásticas.

El campo pulmonar izquierdo con adecuada neumatización y expansibilidad.

El campo pulmonar derecho con alteracion en su neumatización y expansibilidad a expensas de radiopacidad que se proyecta en zona basal e inferior con borramiento del ángulo costo y cardiofrenico homolateral sugerente de derrame pleural pequeño.

Hilos de características normales.

Hemidiafragmas de morfología y situación normal.

El corazon no valorable por magnificación de proyección.

Sin evidencia de crecimientos ganglionares mediastinicos.

Traquea central con tubo endotraqueal.

Calle 4 No 6 29 Teléfonos 2482818 2482813
Espinal Tolima Colombia

Impreso Por Stella Gonzalez Lozano

09/03/2023

9:58:02a.m.

7 de 8



HOSPITAL SAN RAFAEL ESE Espinal Tolima



HISTORIA CLINICA ELECTRONICA

Paciente: ANDRES PRADA CALDERON

Nro Historia: Cedula de Ciudadania
1007443140

Edad: 21 Años - Sexo Masculino - LA EQUIDAD SEGUROS GENERALES O.C ** 2023 - SOAT ** Id. Paciente 162289

Doctor: CRISTY JOHNA CASTRO PALENCIA
Tecnologo:
Estudio:

***** Estudio *****

Nombre del Estudio: RADIOGRAFIA DE TORAX PA O AP LATERAL DECUBITO LATERAL OBLICUAS O LATERAL CON BARIO

CRISTY JOHANA CASTRO PALENCIA
R.M: 1083879244

INFORME DE ESTUDIOS RADIOLOGICOS

Fecha: 2023-03-07 09:24:50
Hora: 2023-03-07 09:24:50
Nro. Registro:
Informe: Atencio: 5480781
Fecha y Hora: 2023-03-06 13:36:24

RX DE TORAX

Proyección única AP portátil.
Opacidad que compromete los 7 inferiores del hemitorax derecho irregular mal definida que oblitera parcialmente el contorno diafragmático correspondiente a consolidación parenquimatosa pulmonar y/o derrame pleural concomitante: se menciona como Dx diferencial proceso infeccioso - neumónico ? (no hay datos clínicos).
La transparencia y vascularización del pulmón izquierdo son satisfactorias.
Tubo para ventilación mecánica en la vía aérea superior.
Mediastino e hilos libres.
Corazón de tamaño normal.
No hay particularidad en las estructuras óseas ni tejidos blandos.

Doctor: CARLOS ANDRES CORTES VILLARREAL
Tecnologo:
Estudio:

***** Estudio *****

Nombre del Estudio: RADIOGRAFIA DE TORAX PA O AP LATERAL DECUBITO LATERAL OBLICUAS O LATERAL CON BARIO

CARLOS ANDRES CORTES V - M. Radiologo
R.M: RM 20022041

Calle 4 No 6 29 Teléfonos 2482818 2482813
Espinal Tolima Colombia

Impreso Por Stella Gonzalez Lozano

09/03/2023

9:58:02a.m.

8 de 8

UNION TEMPORAL CRITICAL CARE GROUP

EPICRISIS

Paciente: ANDRES PRADA CALDERON Nro Historia:

Edad: 21 Años - Sexo Masculino - POLICIA METROPOLITANA DE IBAGUE ** UCI ADULTOS 2023 ** Cédula 1007443140

Servicio de Ingreso	Fecha de Ingreso	Servicio de Egreso	Fecha Egreso		
Hospitalización Cuidado Intensivo A	24/02/2023 14:28:00	Hospitalización Cuidado Intensivo Adu	17/03/2023 7:22:13		
<DATOS DE INGRESO> MOTIVO DE CONSULTA PACIENTE MASCULINO DE 21 AÑOS DE EDAD QUE INGRESA PROVENIENTE DE SALAS DE CIRUGIA EN POP INMEDIATO DE CRANEOTOMIA DESCOMPRESIVA EXPLORATIVA / DRENAJE DE HEMATOMA SUBDURAL / DRENAJE DE COLECCION SUPRATENTORIAL EPIDURAL/ ESQUIRLECTOMIA. ENFERMEDAD ACTUAL CUADRO CLINICO DE 6 HORAS DE EVOLUCION DE ACCIDENTE DE TRANSITO EN MOTO CON PERDIDA DE LA CONCIENCIA GLASGOW: 7/15 , REQUIERE INTUBACION OROTRAQUEAL, INGRESO A CIRUGIA. PROCEDIMIENTOS : CRANOETOMIA DESCOMPRESIVA EXPLORATIVA / DRENJE DE ESPACIO SUBDURAL EN FOSA POSTERIOR / DRENAJE DE COLECCIONES INTRACEREBRALES, CON DESCOMPEMSACION HEMODINAMICA CON DOBLE VASOPRESOR (VASOPRESINA / NOREPINEFRINA) A DOSIS MUY ALTA. REVISION POR SISTEMAS SIN ANTECEDENTES MEDICOS CONOCIDOS INSPECCION GENERAL PACIENTE EN ARM - VCV ANALGESIADO / MARCADA PALIDEZ MUCOCUTANEA GENERALIZADA/ REFLEJO CORNEANO DISMINUIDO / OCULOCEFALICO DISMINUIDO / PUPILAS ISOCORIAS 2 MM. HERIDA QUIRURGICA LIMPIA SIN EVIDENCIA DE SANGRADO ACTIVO / SIN EVIDENCIA DE OTORRAGIA. CON Sonda NASOGASTRICA CON ESCASO DEBITO NO HEMATICO/ BUENA ENTRADA DE AIRE BILATERAL / RUIDOS CARDIACOS RITMICOS Y SIN SOPLOS, TAQUICARDICOS . ABDOMEN : BLANDO, DEPRESIBLE , NO IMPRESIONA PERITONEAL. DIURESIS OLIGURICA / EXTREMIDADES SIN EVIDENCIA DE DEFORMIDAD O FRACTURA ALGUNA . PULSOS DISTALES POSITIVOS, BUENA PERFUSION DISTAL SIGNOS VITALES CIRCUNSTANCIAS ASOCIADAS EXAMENES Y PROCEDIMIENTOS ORDENADOS <=> ORDEN NRO. 114331 - HOSPITALIZACION CUIDADO INTENSIVO ADULTO * ECOGRAFIA DE ABDOMEN TOTAL HIGADO PANCREAS VESICULA VIAS BILIARES RIÑONES BAZO GRANDES VASOS PELVIS Y FLANCOS - * PORTATILES SIN FLUOROSCOPIA E INTENSIFICADOR DE IMAGENES (PRACTICADO EN HABITACIÓN UCI RN (QUIRÓFANOS) AL VALOR DEL ESTUDIO AGREGAR - <=> ORDEN NRO. 114332 - HOSPITALIZACION CUIDADO INTENSIVO ADULTO * ACIDO LACTICO -LACTATO - * CALCIO POR COLORIMETRIA - * CLORO [CLORURO] - * CREATININA EN SUERO ORINA U OTROS - * GASES ARTERIALES (EN REPOSO O EN EJERCICIO) - * HEMOGRAMA III METODO AUTOMATICO [HEMOGLOBINA HEMATOCRITO RECUENTO DE ERITROCITOS RECUENTO PLAQUETAS) - * MAGNESIO - * NITROGENO UREICO [BUN] - * PORTATILES SIN FLUOROSCOPIA E INTENSIFICADOR DE IMAGENES (PRACTICADO EN HABITACIÓN UCI RN (QUIRÓFANOS) AL VALOR DEL ESTUDIO AGREGAR - * POTASIO - * RADIOGRAFIA DE TORAX (P A O A P LATERAL DECUBITO LATERAL OBLICUAS O LATERAL CON BARIO) - * SODIO - * TIEMPO DE PROTROMBINA [PT] - * TIEMPO DE TROMBOPLASTINA PARCIAL [PTT] - <=> ORDEN NRO. 114333 - HOSPITALIZACION CUIDADO INTENSIVO ADULTO * ANTIBIOGRAMA (MIC) MATODO AUTOMATICO - CULTIVO SOT * COLORACION GRAM Y LECTURA PARA CUALQUIER MUESTRA - CULTIVO SOT * CULTIVO PARA MICROORGANISMOS AEROBIOS - CULTIVO SOT <=> ORDEN NRO. 114334 - HOSPITALIZACION CUIDADO INTENSIVO ADULTO * DETECCION DE AUTOANTICUERPO (CONTROL AUTOLOGO) POR MICROTECNICA - * HEMOCLASIFICACION GRUPO ABO DIRECTA O GLOBULAR EN PLACA A -					
Impreso por	EDNA JAZMIN ESPINOSA MORENO	22/03/2023	14:01:31	1	de 78

Nro Historia:

Cédula 1007443140

Servicio de Ingreso	Fecha de Ingreso	Servicio de Egreso	Fecha Egreso
Hospitalización Cuidado Intensivo A	24/02/2023 14:28:00	Hospitalización Cuidado Intensivo Adu	17/03/2023 7:22:13
* HEMOCLASIFICACION GRUPO ABO INVERSA O SERICA POR MICRO-TECNICA - * HEMOCLASIFICACION GRUPO ABO Y FACTOR RH - * PRUEBA DE COMPATIBILIDAD CRUZADA MAYOR - * RASTREO DE ANTICUERPOS IRREGULARES - <*> ORDEN NRO. 114335 - HOSPITALIZACION CUIDADO INTENSIVO ADULTO * HEMOCLASIFICACION SISTEMA RH [AG RH D] POR MICROTECNICA - <*> ORDEN NRO. 114347 - HOSPITALIZACION CUIDADO INTENSIVO ADULTO * DETECCION DE AUTOANTICUERPO (CONTROL AUTOLOGO) POR MICROTECNICA - * PRUEBA DE COMPATIBILIDAD CRUZADA MAYOR - * RASTREO DE ANTICUERPOS IRREGULARES - <*> ORDEN NRO. 114349 - HOSPITALIZACION CUIDADO INTENSIVO ADULTO * CREATININA EN SUERO ORINA U OTROS - * HEMOGRAMA III METODO AUTOMATICO [HEMOGLOBINA HEMATOCRITO RECUENTO DE ERITROCITOS RECUENTO PLAQUETAS) - * NITROGENO UREICO [BUN] - * TIEMPO DE PROTROMBINA [PT] - * TIEMPO DE TROMBOPLASTINA PARCIAL [PTT] - DIAGNOSTICOS DE INGRESO <*> FRACTURA DE LA BOVEDA DEL CRANEO: (PRINCIPAL), (OBSERVACIONES:); <*> HEMORRAGIA SUBDURAL TRAUMATICA. (OBSERVACIONES:); <*> HEMORRAGIA EPIDURAL, (OBSERVACIONES:); <*> MOTOCICLISTA LESIONADO POR COLISION CON AUTOMOVIL, CAMIONETA O FURGONETA: PASAJERO LESIONADO EN ACCIDENTE DE TRANSITO, (OBSERVACIONES:) CLASE FUNCIONAL MEDICAMENTOS FORMULADOS: <*> ORDEN NRO. 60727 - HOSPITALIZACION CUIDADO INTENSIVO ADULTO * FENITOINA SODICA SOLUCION INYECTABLE 250 MG / 5 ML DOSIS: 125MG - OBSERVACIÓN: HORARIO: 8 HORAS DURANTE: 24 HORAS VÍA: INTRAVENOSA * FENTANILO CITRATO SOLUCION INYECTABLE 0.05 MG / ML (0.005%) DOSIS: 50MCG - OBSERVACIÓN: HORARIO: CONTINUO DURANTE: 24 HORAS VÍA: INTRAVENOSA * NOREPINEFRINA SOLUCIÓN INYECTABLE 4MG/4 ML AMPOLLA DOSIS: 1MCG - OBSERVACIÓN: TITULABLE SEGUN CLINICA HORARIO: CONTINUO DURANTE: 24 HORAS VÍA: INTRAVENOSA * OMEPRAZOL SOLUCIÓN INYECTABLE 40 MG DOSIS: 40MG - OBSERVACIÓN: HORARIO: DIA DURANTE: 24 HORAS VÍA: INTRAVENOSA * RINGER LACTATO (SOLUCION HARTMANN) SOLUCION INYECTABLE ESTANDAR 500 ML DOSIS: 60CC - OBSERVACIÓN: HORARIO: CONTINUO DURANTE: 24 HORAS VÍA: INTRAVENOSA * SODIO CLORURO SOLUCION INYECTABLE 2 MEQ / 10 ML NATROL DOSIS: 120CC - OBSERVACIÓN: HIPERTONICA AL 7% HORARIO: 6 HORAS DURANTE: 24 HORAS VÍA: INTRAVENOSA * SODIO CLORURO SOLUCION SALINA 9% X 500 ML DOSIS: 500CC - OBSERVACIÓN: HORARIO: DIA DURANTE: 24 HORAS VÍA: INTRAVENOSA * VASOPRESINA 20 UI / 1 ML SUSP INY DOSIS: 3UI - OBSERVACIÓN: TITULABLE SEGUN CLINICA HORARIO: CONTINUO DURANTE: 24 HORAS VÍA: INTRAVENOSA <*> ORDEN NRO. 60729 - HOSPITALIZACION CUIDADO INTENSIVO ADULTO * AMIODARONA CLORHIDRATO AMPOLLA X 150 MG DOSIS: 300 MG - OBSERVACIÓN: HORARIO: 24 HORAS DURANTE: 24 HORAS VÍA: INTRAVENOSA * CEFTRIAXONA (SAL SODICA) POLVO PARA RECONSTITUIR 1 G DOSIS: 2GR - OBSERVACIÓN: HORARIO: 12HORAS DURANTE: DIA VÍA: INTRA MUSCULAR * FENITOINA SODICA SOLUCION INYECTABLE 250 MG / 5 ML DOSIS: 125MG - OBSERVACIÓN: HORARIO: 8 HORAS DURANTE: 24 HORAS VÍA: INTRAVENOSA * FENTANILO CITRATO SOLUCION INYECTABLE 0.05 MG / ML (0.005%) DOSIS: 50MCG - OBSERVACIÓN: HORARIO: CONTINUO DURANTE: 24 HORAS VÍA: INTRAVENOSA * HIDROCORTISONA (SUCCINATO SODICO) POLVO PARA RECONSTITUIR 100 MG			

Impreso por:

EDNA JAZMIN ESPINOSA MORENO

22/03/2023

14:01:31

2

de 78

Paciente: ANDRES PRADA CALDERON

Nro Historia:

Edad: 21 Años - Sexo Masculino - POLICIA METROPOLITANA DE IBAGUE ** UCI ADULTOS 2023 **

Cédula 1007443140

Servicio de Ingreso	Fecha de Ingreso	Servicio de Egreso	Fecha Egreso
Hospitalizacion Cuidado Intensivo A	24/02/2023 14:28:00	Hospitalizacion Cuidado Intensivo Adu	17/03/2023 7:22:13
DOSIS: 200MG - OBSERVACIÓN: HORARIO: DIA DURANTE: 24 HORAS VÍA: INTRAVENOSA * MIDAZOLAM 15MG / 3ML (DORMICUM) DOSIS: 2MG - OBSERVACIÓN: TITULABLE SEGUN CLINICA HORARIO: CONTINUO DURANTE: 24 HORAS VÍA: INTRAVENOSA * NOREPINEFRINA SOLUCIÓN INYECTABLE 4MG/4 ML AMPOLLA DOSIS: 1MCG - OBSERVACIÓN: TITULABLE SEGUN CLINICA HORARIO: CONTINUO DURANTE: 24 HORAS VÍA: INTRAVENOSA * OMEPRAZOL SOLUCIÓN INYECTABLE 40 MG DOSIS: 40MG - OBSERVACIÓN: HORARIO: DIA DURANTE: 24 HORAS VÍA: INTRAVENOSA * RINGER LACTATO (SOLUCION HARTMANN) SOLUCION INYECTABLE ESTANDAR 500 ML DOSIS: 60CC - OBSERVACIÓN: HORARIO: CONTINUO DURANTE: 24 HORAS VÍA: INTRAVENOSA * SODIO BICARBONATO SOLUCION INYECTABLE 10 MEQ / 10 ML DOSIS: 200MEQ - OBSERVACIÓN: HORARIO: DIA DURANTE: 24 HORAS VÍA: INTRAVENOSA * SODIO CLORURO 0.9% 100 ML DOSIS: 100CC - OBSERVACIÓN: HORARIO: 24 HORAS DURANTE: 24 HORAS VÍA: INTRAVENOSA * SODIO CLORURO SOLUCION INYECTABLE 2 MEQ / 10 ML NATROL DOSIS: 120CC - OBSERVACIÓN: HIPERTONICA AL 7% HORARIO: 6 HORAS DURANTE: 24 HORAS VÍA: INTRAVENOSA * SODIO CLORURO SOLUCION SALINA 9% X 500 ML DOSIS: 500CC - OBSERVACIÓN: HORARIO: DIA DURANTE: 24 HORAS VÍA: INTRAVENOSA * VANCOMICINA (CLORHIDRATO) POLVO PARA RECONSTITUIR 500 MG DE BASE DOSIS: 1GR - OBSERVACIÓN: HORARIO: 12HORAS DURANTE: DIA VÍA: INTRAVENOSA * VASOPRESINA 20 UI/ 1 ML SUSP INY DOSIS: 3UI - OBSERVACIÓN: TITULABLE SEGUN CLINICA HORARIO: CONTINUO DURANTE: 24 HORAS VÍA: INTRAVENOSA			
MEDICAMENTOS SUSPENDIDOS:			
* FENITOINA SODICA SOLUCION INYECTABLE 250 MG / 5 ML OBSERVACIÓN: * FENTANILO CITRATO SOLUCION INYECTABLE 0.05 MG / ML (0.005%) OBSERVACIÓN: * NOREPINEFRINA SOLUCIÓN INYECTABLE 4MG/4 ML AMPOLLA OBSERVACIÓN: TITULABLE SEGUN CLINICA * OMEPRAZOL SOLUCIÓN INYECTABLE 40 MG OBSERVACIÓN: * RINGER LACTATO (SOLUCION HARTMANN) SOLUCION INYECTABLE ESTANDAR 500 ML OBSERVACIÓN: * SODIO CLORURO SOLUCION INYECTABLE 2 MEQ / 10 ML NATROL OBSERVACIÓN: HIPERTONICA AL 7% * SODIO CLORURO SOLUCION SALINA 9% X 500 ML OBSERVACIÓN: * VASOPRESINA 20 UI/ 1 ML SUSP INY OBSERVACIÓN: TITULABLE SEGUN CLINICA * AMIODARONA CLORHIDRATO AMPOLLA X 150 MG OBSERVACIÓN: * CEFTRIAXONA (SAL SODICA) POLVO PARA RECONSTITUIR 1 G OBSERVACIÓN: * FENITOINA SODICA SOLUCION INYECTABLE 250 MG / 5 ML OBSERVACIÓN: * FENTANILO CITRATO SOLUCION INYECTABLE 0.05 MG / ML (0.005%) OBSERVACIÓN: * HIDROCORTISONA (SUCCINATO SODICO) POLVO PARA RECONSTITUIR 100 MG OBSERVACIÓN: * MIDAZOLAM 15MG / 3ML (DORMICUM) OBSERVACIÓN: TITULABLE SEGUN CLINICA * NOREPINEFRINA SOLUCIÓN INYECTABLE 4MG/4 ML AMPOLLA OBSERVACIÓN: TITULABLE SEGUN CLINICA * OMEPRAZOL SOLUCIÓN INYECTABLE 40 MG OBSERVACIÓN: * RINGER LACTATO (SOLUCION HARTMANN) SOLUCION INYECTABLE ESTANDAR 500 ML			
Impreso por	EDNA JAZMIN ESPINOSA MORENO	22/03/2023 14:01:31	3 dc 78

Paciente: ANDRES PRADA CALDERON

Nro Historia:

Edad: 21 Años - Sexo Masculino - POLICIA METROPOLITANA DE IBAGUE ** UCI ADULTOS 2023 **

Cédula 1007443140

Servicio de Ingreso	Fecha de Ingreso	Servicio de Egreso	Fecha Egreso
Hospitalizacion Cuidado Intensivo A	24/02/2023 14:28:00	Hospitalizacion Cuidado Intensivo Adu	17/03/2023 7:22:13
OBSERVACION: * SODIO BICARBONATO SOLUCION INYECTABLE 10 MEQ / 10 ML OBSERVACIÓN: * SODIO CLORURO 0.9% 100 ML OBSERVACIÓN: * SODIO CLORURO SOLUCION INYECTABLE 2 MEQ / 10 ML NATROL OBSERVACIÓN: HIPERTONICA AL 7% * SODIO CLORURO SOLUCION SALINA 9% X 500 ML OBSERVACIÓN: * VANCOMICINA (CLORHIDRATO) POLVO PARA RECONSTITUIR 500 MG DE BASE OBSERVACIÓN: * VASOPRESINA 20 UI/ 1 ML SUSP INY OBSERVACIÓN: TITULABLE SEGUN CLINICA PLAN DE MANEJO Y TRATAMIENTO PACIENTE MASCULINO DE 21 AÑOS DE EDAD QUE INGRESA PROVENIENTE DE SALAS DE CIRUGIA EN POP INMEDIATO DE CRANEOTOMIA DESCOMPRESIVA EXPLORATIVA / DRENAJE DE HEMATOMA SUBDURAL / DRENAJE DE COLECCION SUPRATENTORIAL EPIDURAL/ ESQUIRLECTOMIA. CUADRO CLINICO DE 6 HORAS DE EVOLUCION DE ACCIDENTE DE TRANSITO EN MOTO CON PERDIDA DE LA CONCIENCIA GLASGOW: 7/15 , REQUIERE INTUBACION OROTRAQUEAL, INGRESO A CIRUGIA. PROCEDIMIENTOS : CRANOETOMIA DESCOMPRESIVA EXPLORATIVA / DRENJE DE ESPACIO SUBDURAL EN FOSA POSTERIOR / DRENAJE DE COLECCIONES INTRACEREBRALES, CON DESCOMPEMSACION HEMODINAMICA CON DOBLE VASOPRESOR (VASOPRESINA / NOREPINEFRINA) A DOSIS MUY ALTA. INGRESA A UNIDAD DE CUIDADOS INTENSIVOS/ SE CONECTA A RESPIRADOR CON VENTILACION PROTECTIVA/ CON ANALGESIA/ PROTECTOR GASTRICO. SE REALIZA ECOFAST: ESTUDIO NEGATIVO PARA LIQUIDO LIBRE EN CAVIDAD PERITONEAL. SE SOLICITAN 2 UNIDADES DE GLOBULOS ROJOS URGENTE POR HEMOGLOBINA DE 5.2 / SE SOLICITAN LABORATORIOS COMPLETOS. SE INFORMA A LA HERMANA / PADRE Y MADRE DEL ESTADO CRITICO DEL PACIENTE Y DEL ALTO RIESGO DE MORTALIDAD. REFIEREN ENTENER Y ACEPTAR. <EXAMENES Y PROCEDIMIENTOS REALIZADOS> <REGISTRO DE PROEDIMIENTOS QX> <*> FECHA: 12/mar/2023 NOMBRE: ANDRES PRADA CALDERON HISTORIA CLINICA Nro.: 1007443140 EDAD: 21 Años SEXO: Hombre CIRUJANO(JUAN MANUEL TENORIO SALAZAR) JEFE DE ENFERMERIA(DIANA PAOLA SUTACHAN GUZMAN) AUXILIAR DE ENFERMERIA(YEIMY PATRICIA PADILLA) PROCEDIMIENTOS QUIRURGICOS: IMPLANTACION DE CATETER VENOSO SUBCLAVIO O FEMORAL + EXPLORACION DE VENA SUBCLAVIA TIPO DE ANESTESIA: General DESCRIPCION DE HALLAZGOS, PROCEDIMIENTOS Y COMPLICACIONES			
Impreso por	EDNA JAZMIN ESPINOSA MORENO	22/03/2023 14:01:31	4 de 78

Paciente: ANDRES PRADA CALDERON

Nro Historia:

Edad: 21 Años - Sexo Masculino - POLICIA METROPOLITANA DE IBAGUE ** UCI ADULTOS 2023 **

Cédula 1007443140

Servicio de Ingreso	Fecha de Ingreso	Servicio de Egreso	Fecha Egreso
Hospitalizacion Cuidado Intensivo A	24/02/2023 14:28:00	Hospitalizacion Cuidado Intensivo Adu	17/03/2023 7:22:13
PROCEDIMIENTO: INSERCIÓN DE CATÉTER CENTRAL SUBCLAVIO DERECHO EXPLORACION DE VENA SUBCLAVIA INDICACION: Requerimiento de infusión de soportes múltiples. DESCRIPCION: 1. Asepsia y antisepsia de área del pectoral derecho 2. Punción y canalización de vena subclavia derecha a nivel de unión de tercio medio y medial clavicular 3. Mediante técnica de Seldinger se logra paso de catéter con visualización de arritmia en Cardiovisoscopia 4. Se verifica permeabilidad y retorno 5. Se fija en 17 centímetros con Fixomull 6. Se rotula SANGRADO: Escaso COMPLICACIONES: Ninguna PLAN: Se solicita rx de tórax ahora para verificar posición de catéter gasometría arteriovenosa de control.			
<RESUMEN DE ESTANCIA> ***** <*** CONTROL<==> CONSULTA DE INGRESO POR MEDICINA ESPECIALIZADA ***> <*> 24/feb/23 14:39 -HOSPITALIZACION CUIDADO INTENSIVO ADULTO Concepto: PACIENTE MASCULINO DE 21 AÑOS DE EDAD QUE INGRESA PROVENIENTE DE SALAS DE CIRUGIA EN POP INMEDIATO DE CRANEOTOMIA DESCOMPRESIVA EXPLORATIVA / DRENAJE DE HEMATOMA SUBDURAL / DRENAJE DE COLECCION SUPRATENTORIAL EPIDURAL/ESQUIRLECTOMIA. CUADRO CLINICO DE 6 HORAS DE EVOLUCION DE ACCIDENTE DE TRANSITO EN MOTO CON PERDIDA DE LA CONCIENCIA GLASGOW: 7/15 , REQUIERE INTUBACION OROTRAQUEAL, INGRESO A CIRUGIA. PROCEDIMIENTOS : CRANOETOMIA DESCOMPRESIVA EXPLORATIVA / DRENJE DE ESPACIO SUBDURAL EN FOSA POSTERIOR / DRENAJE DE COLECCIONES INTRACEREBRALES, CON DESCOMPEMSACION HEMODINAMICA CON DOBLE VASOPRESOR (VASOPRESINA / NOREPINEFRINA) A DOSIS MUY ALTA. INGRESA A UNIDAD DE CUIDADOS INTENSIVOS/ SE CONECTA A RESPIRADOR CON VENTILACION PROTECTIVA/ CON ANALGESIA / PROTECTOR GASTRICO. SE REALIZA ECOFAST: ESTUDIO NEGATIVO PARA LIQUIDO LIBRE EN CAVIDAD PERITONEAL. SE SOLICITAN 2 UNIDADES DE GLOBULOS ROJOS URGENTE POR HEMOGLOBINA DE 5.2 / SE SOLICITAN LABORATORIOS COMPLETOS. SE INFORMA A LA HERMANA / PADRE Y MADRE DEL ESTADO CRITICO DEL PACIENTE Y DEL ALTO RIESGO DE MORTALIDAD, REFIEREN ENTENER Y ACEPTAR. DIAGNOSTICOS ° FRACTURA DE LA BOVEDA DEL CRANEO: ° HEMORRAGIA EPIDURAL: ° HEMORRAGIA SUBDURAL TRAUMATICA: ° MOTOCICLISTA LESIONADO POR COLISION CON AUTOMOVIL, CAMIONETA O FURGONETA: PASAJERO LESIONADO EN ACCIDENTE DE TRANSITO: EXAMENES Y PROCEDIMIENTOS ORDENADOS <*> Orden Nro. 114331 - HOSPITALIZACION CUIDADO INTENSIVO ADULTO * ECOGRAFIA DE ABDOMEN TOTAL HIGADO PANCREAS VESICULA VIAS BILIARES RIÑONES BAZO GRANDES VASOS PELVIS Y FLANCOS - * PortAtils sin fluoroscopia e intensificador de imAgenes (practicado en habitación UCI RN o quirófanos) al valor del estudio agregar - <*> Orden Nro. 114332 - HOSPITALIZACION CUIDADO INTENSIVO ADULTO * ACIDO LACTICO -LACTATO - * CALCIO POR COLORIMETRIA - * CLORO [CLORURO] - * CREATININA EN SUERO ORINA U OTROS - * GASES ARTERIALES (EN REPOSO O EN EJERCICIO) - * HEMOGRAMA III METODO AUTOMATICO [HEMOGLOBINA HEMATOCRITO RECUENTO DE ERITROCITOS RECUENTO PLAQUETAS) - * MAGNESIO - * NITROGENO UREICO [BUN] -			
Impreso por	EDNA JAZMIN ESPINOSA MORENO	22/03/2023	14:01:31
		5	de 78

Paciente:

ANDRES PRADA CALDERON

Edad:

21 Años - Sexo Masculino - POLICIA METROPOLITANA DE IBAGUE ** UCI ADULTOS 2023 **

Nro Historia:

Cédula 1007443140

Servicio de Ingreso	Fecha de Ingreso	Servicio de Egreso	Fecha Egreso
Hospitalizacion Cuidado Intensivo A	24/02/2023 14:28:00	Hospitalizacion Cuidado Intensivo Adu	17/03/2023 7:22:13
* Portátiles sin fluoroscopia e intensificador de imágenes (practicado en habitación UCI RN o quirófanos) al valor del estudio agregar - * POTASIO - * RADIOGRAFIA DE TORAX (P A O A P LATERAL DECUBITO LATERAL OBLICUAS O LATERAL CON BARIO) - * SODIO - * TIEMPO DE PROTROMBINA [PT] - * TIEMPO DE TROMBOPLASTINA PARCIAL [PTT] - <*> Orden Nro. 114333 - HOSPITALIZACION CUIDADO INTENSIVO ADULTO * ANTIBIOGRAMA (MIC) MATODO AUTOMATICO - CULTIVO SOT * COLORACION GRAM Y LECTURA PARA CUALQUIER MUESTRA - CULTIVO SOT * CULTIVO PARA MICROORGANISMOS AEROBIOS - CULTIVO SOT <*> Orden Nro. 114334 - HOSPITALIZACION CUIDADO INTENSIVO ADULTO * DETECCION DE AUTOANTICUERPO (CONTROL AUTOLOGO) POR MICROTECNICA - * HEMOCLASIFICACION GRUPO ABO DIRECTA O GLOBULAR EN PLACA A - * HEMOCLASIFICACION GRUPO ABO INVERSA O SERICA POR MICRO-TCNICA - * HEMOCLASIFICACION GRUPO ABO Y FACTOR Rh - * PRUEBA DE COMPATIBILIDAD CRUZADA MAYOR - * RASTREO DE ANTICUERPOS IRREGULARES - <*> Orden Nro. 114335 - HOSPITALIZACION CUIDADO INTENSIVO ADULTO * HEMOCLASIFICACION SISTEMA Rh [AG Rh D] POR MICROTECNICA - <*> Orden Nro. 114347 - HOSPITALIZACION CUIDADO INTENSIVO ADULTO * DETECCION DE AUTOANTICUERPO (CONTROL AUTOLOGO) POR MICROTECNICA - * PRUEBA DE COMPATIBILIDAD CRUZADA MAYOR - * RASTREO DE ANTICUERPOS IRREGULARES - <*> Orden Nro. 114349 - HOSPITALIZACION CUIDADO INTENSIVO ADULTO * CREATININA EN SUERO ORINA U OTROS - * HEMOGRAMA III METODO AUTOMATICO [HEMOGLOBINA HEMATOCRITO RECUENTO DE ERITROCITOS RECUENTO DE PLAQUETAS] - * NITROGENO UREICO [BUN] - * TIEMPO DE PROTROMBINA [PT] - * TIEMPO DE TROMBOPLASTINA PARCIAL [PTT] - Dr. CAROLINA CASTRO CHARRY ***** <*** EVOLUCIÓN<=> MANEJO INTRAHOSPITALARIO UCI POR MEDICINA ESPECIALIZADA ***> <*> 25/feb/23 08:00 - HOSPITALIZACION CUIDADO INTENSIVO ADULTO Concepto: UNIDAD DE CUIDADOS INTENSIVOS FECHA DE INGRESO: 24/02/2023 FECHA DE EVOLUCION: 25/02/2023 -DIA DIAS DE ESTANCIA: 01 MEDICO ESPECIALISTA: Dra. Carolina Castro Charry JUSTIFICACION DE REQUERIMIENTO EN LA UNIDAD DE CUIDADOS INTENSIVOS 1. Soporte ventilatorio mecánico invasivo 2. Soporte vasopresor con noradrenalina y vasopresina 3. Requerimiento de monitorización continua cardiovascular, hemodinámica, respiratoria, neurológica y electrocardiográfica 4. Alto riesgo de complicaciones arritmia maligna, evento coronario, evento cerebro vascular, falla respiratoria, choque y/o muerte súbita 5. Tratamiento médico especializado 6. Estudios complementarios especializados 7. Bajo efectos de analgesia DIAGNOSTICOS 1. Trauma craneoencefálico severo 2. Post inmediato craniectomía descompresiva 3. Drenaje de colección subdural y epidural EXAMEN FISICO Paciente masculino, con soporte vasoactivo con noradrenalina y vasopresina, bajo efectos de analgesia, bajo ventilación mecánica invasiva, con monitorización continua multisistémica - TA: 115/49 mmHg - FC: 128 Lat/min - FR: 14 Resp/min/VMI - SaTo2: 100% - FiO2: 35% - Glucometría: 293 mg/dl - Diuresis: 1.0 cc/kg/hra Impreso por: EDNA JAZMIN ESPINOSA MORENO 22/03/2023 14:01:31 6 de 78			

Paciente: ANDRES PRADA CALDERON Nro Historia:
Edad: 21 Años - Sexo Masculino - POLICIA METROPOLITANA DE IBAGUE ** UCI ADULTOS 2023 ** Cédula 1007443140

Servicio de Ingreso	Fecha de Ingreso	Servicio de Egreso	Fecha Egreso		
Hospitalizacion Cuidado Intensivo A	24/02/2023 14:28:00	Hospitalizacion Cuidado Intensivo Adu	17/03/2023 7:22:13		
CC: Normocefalo, hematoma en ojo derecho mas edema palpebral, herida de craneotomia cubierta con gasas esteriles y fixomull, pupilas anisocorias 4 izquierda, 3 derecha, mucosa oral húmeda, cuello móvil, sin adenopatías y sin ingurgitación yugular, tiroides normal, no se encuentran nódulos, no soplos carotídeos, con tubo endotraqueal #7.5 fijo en 22 cm bien posicionado. TORAX: Simétrico, ruidos cardiacos ritmicos, no se encuentran soplos y no se encuentran terceros ruidos, a nivel pulmonar murmullo vesicular presente en todos los campos. ABDOMEN: Blando, depresible, no doloroso con la palpación, no se encuentran masas o megalias, peristalsis presente, con bolsillo de craneotomia en flanco izquierdo cubierto con gasas esteriles y fixomull. GENITO-URINARIO: normo configurados externamente, micción espontanea en forma adecuada por sonda vesical. EXTREMIDADES: Extremidades eutróficas, multiples escoriaciones en miembros superiores e inferiores, herida post traumatica en codo izquierdo, esfacelacion en codo derecho, sin signos clinicos de trombosis venosa profunda, fuerza muscular y reflejos osteotendinosos conservados en las cuatro extremidades, cateter central femoral izquierdo funcional. NEUROLOGICO: Bajo efectos de analgesia con Ramsay de 5 y Rass -3 VIAS DE ACCESO 1. central femoral izquierdo del (24/02/2023) 2. periferico miembro superior derecho del (24/02/2023) MEDICAMENTOS EN INFUSION - lactato de ringer - noradrenalina - vasopresina - fentanyl PARACLINICOS _Hematocrito en 15.2, hemoglobina en 5.1, leucocitos en 19.3, neutrófilos en 78.7, linfocitos en 14.7, plaquetas en 163.000 _Electrolitos con sodio en 137.0, potasio en 4.46, cloro en 114.6, calcio en 7.15, magnesio en 1.55 _Función renal con Bun en 8.9, creatinina en 1.16 _TP en 32.9, TPT en 37.4, INR en 2.93 _Acido lactico en 14.20 PREVIAS NORMAS DE SEGURIDAD INSTAURADAS MEDIDAS DE USO DE ELEMENTOS DE PROTECCIÓN PERSONAL NECESARIOS PARA EVITAR LA TRANSMISIÓN U CONTAMINACIÓN CRUZADA EN LA ACTUAL PANDEMIA SARS-COV 2 (COVID 19) SE INICIA VALORACIÓN: Paciente masculino de 21 años de edad, Diagnóstico: trauma craneoencefálico severo/post inmediato craneotomía descompresiva/drenaje de colección subdural y epidural, actualmente en ARM - PCV, fio2: 35%, pafi: 350 con acidosis metabólica severa, hiperlactacidemia severa, herida quirúrgica con escape sangrado, sin otorragia, pupilas anisocorias 4 izquierda, 3 derecha, reflejos de tronco positivos, palidez mucocutánea generalizada, equimosis periorbitaria izquierda con edema palpebral, cuello sin lesiones, ruidos cardiacos ritmicos y sin soplos, taquicárdicos, ruidos respiratorios sin agregados pulmonares, abdomen blando, depresible no signos de irritación peritoneal, catarsis negativa diuresis oligúrica, pelvis estable, extremidades eutróficas, pulsos distales positivos, sin deformidades, con hemoglobina 5.1 y hematocrito 15.3 %, se solicitan 3 unidades de glóbulos rojos, protección gástrica, paciente inestable hemodinámicamente, indice de shock, con vasopresores (vasopresina 4 ui/hora, norepinefrina 0.8 mcg/kg/m), SOFA: 8 puntos, se informa al familiar estado clinico crítico actual, alto riesgo de mayor complicación y muerte. DIAGNOSTICOS ° FRACTURA DE LA BOVEDA DEL CRANEO: ° HEMORRAGIA EPIDURAL: ° HEMORRAGIA SUBDURAL TRAUMATICA: ° MOTOCICLISTA LESIONADO POR COLISION CON AUTOMOVIL, CAMIONETA O FURGONETA: PASAJERO LESIONADO EN ACCIDENTE DE TRANSITO: EXAMENES Y PROCEDIMIENTOS ORDENADOS <*> Orden Nro. 114352 - HOSPITALIZACION CUIDADO INTENSIVO ADULTO * ACIDO LACTICO -LACTATO - <*> Orden Nro. 114360 - HOSPITALIZACION CUIDADO INTENSIVO ADULTO * TERAPIA RESPIRATORIA INTEGRAL SOD - <*> Orden Nro. 114361 - HOSPITALIZACION CUIDADO INTENSIVO ADULTO * CALCIO POR COLORIMETRIA - * CLORO [CLORURO] - * CREATININA EN SUERO ORINA U OTROS - * GASES ARTERIALES (EN REPOSO O EN EJERCICIO) - * HEMOGRAMA III METODO AUTOMATICO [HEMOGLOBINA HEMATOCRITO RECUENTO DE ERITROCITOS RECUENTO DE PLAQUETAS) - * MAGNESIO - * NITROGENO UREICO [BUN] - * PortAtils sin fluoroscopia e intensificador de imAgenes (practicado en habitación UCI RN o quirófanos) al valor del estudio agregar -					
Impreso por	EDNA JAZMIN ESPINOSA MORENO	22/03/2023	14:01:31	7	de 78

Paciente:

ANDRES PRADA CALDERON

Nro Historia:

Edad:

21 Años - Sexo Masculino - POLICIA METROPOLITANA DE IBAGUE ** UCI ADULTOS 2023 **

Cédula

1007443140

Servicio de Ingreso	Fecha de Ingreso	Servicio de Egreso	Fecha Egreso
Hospitalizacion Cuidado Intensivo A	24/02/2023 14:28:00	Hospitalizacion Cuidado Intensivo Adu	17/03/2023 7:22:13
* POTASIO - * RADIOGRAFIA DE TORAX (P A O A P LATERAL DECUBITO LATERAL OBLICUAS O LATERAL CON BARIO) - * SODIO - * TIEMPO DE PROTROMBINA [PT] - * TIEMPO DE TROMBOPLASTINA PARCIAL [PTT] - <*> Orden Nro. 114367 - HOSPITALIZACION CUIDADO INTENSIVO ADULTO * DETECCION DE AUTOANTICUERPO (CONTROL AUTOLOGO) POR MICROTECNICA - * PRUEBA DE COMPATIBILIDAD CRUZADA MAYOR - * RASTREO DE ANTICUERPOS IRREGULARES - Dr. CAROLINA CASTRO CHARRY			
***** <*** EVOLUCIÓN<==> MANEJO INTRAHOSPITALARIO UCI POR MEDICINA ESPECIALIZADA ***> <*> 25/fcb/23 19:47 - HOSPITALIZACION CUIDADO INTENSIVO ADULTO Concepto: EVOLUCION NEUROCIRUGIA DIAGNOSTICOS 1. Trauma craneoencefálico severo 2. Post inmediato de hemicraniectomía descompresiva 3. Drenaje de colección subdural y epidural Paciente masculino, con soporte vasoactivo con noradrenalina en destete, vasopresina suspendida, acoplado a ventilacion mecanica CC: herida quirurgica sin secrecion activa, edema periorbital izquierdo. pupilas anisocorias 4mm izquierda, 3mm derecha, fungus cerebri pulsatil, sedacion rpofunda rass-5 reflejos de tallo presente. no postura de flexion o extension anormal. ABDOMEN: herida de bolsillo de craneotomía en flanco izquierdo cubierto con gasas esteriles y fixomull. EXTREMIDADES: Extremidades eutróficas, multiples escoriaciones en miembros superiores e inferiores, herida post traumatica en codo izquierdo, esfacelacion en codo derecho, sin signos clinicos de trombosis venosa profunda, fuerza muscular y reflejos osteotendinosos conservados en las cuatro extremidades, cateter central femoral izquierdo funcional. Paciente masculino de 21 años de edad con traumatismo craneoencefalico severo en postquirurgico de hemicraniectomia descompresiva con drenaje de hematomas epidural subdural intraparenquimatoso, esquiriectomia, con choque hipovolemico en correccion, mejora de la vasoplejia, persiste anisocoria estado neural viciado por sedoanalgesia, es pertinente mantener medidas antiedema y estabilizacion a cargo de cuidados intensivos, de momento sin indicacion quirurgica adicional, garantizar cubrimiento de amplio espectro con ceftriaxona y vancomicina x 7 dias, continua vigilancia. DIAGNOSTICOS ° FRACTURA DE LA BOVEDA DEL CRANEO: ° HEMORRAGIA EPIDURAL: ° HEMORRAGIA SUBDURAL TRAUMATICA: ° MOTOCICLISTA LESIONADO POR COLISION CON AUTOMOVIL, CAMIONETA O FURGONETA: PASAJERO LESIONADO EN ACCIDENTE DE TRANSITO: Dr. HAROLD PALMERA PINEDA			
***** <*** EVOLUCIÓN<==> MANEJO INTRAHOSPITALARIO UCI POR MEDICINA ESPECIALIZADA ***> <*> 25/fcb/23 20:40 - HOSPITALIZACION CUIDADO INTENSIVO ADULTO Concepto: UNIDAD DE CUIDADOS INTENSIVOS FECHA DE INGRESO: 24/02/2023 FECHA DE EVOLUCION: 25/02/2023 - Noche DIAS DE ESTANCIA: 01 MEDICO ESPECIALISTA: Dra. Carolina Castro Charry JUSTIFICACION DE REQUERIMIENTO EN LA UNIDAD DE CUIDADOS INTENSIVOS 1. Soporte ventilatorio mecánico invasivo 2. Soporte vasopresor con noradrenalina 3. Requerimiento de monitorización continua cardiovascular, hemodinámica, respiratoria, neurológica y electrocardiográfica 4. Alto riesgo de complicaciones arritmia maligna, evento coronario, evento cerebro vascular, falla respiratoria, choque y/o muerte súbita 5. Tratamiento médico especializado 6. Estudios complementarios especializados 7. Bajo efectos de analgesia			
Impreso por	EDNA JAZMIN ESPINOSA MORENO	22/03/2023 14:01:31	8 de 78

Paciente: ANDRES PRADA CALDERON

Nro Historia:

Edad: 21 Años - Sexo Masculino - POLICIA METROPOLITANA DE IBAGUE ** UCI ADULTOS 2023 **

Cédula 1007443140

Servicio de Ingreso	Fecha de Ingreso	Servicio de Egreso	Fecha Egreso
Hospitalizacion Cuidado Intensivo A	24/02/2023 14:28:00	Hospitalizacion Cuidado Intensivo Adu	17/03/2023 7:22:13
DIAGNOSTICOS 1. Trauma craneoencefálico severo 2. Post inmediato craniectomía descompresiva 3. Drenaje de colección subdural y epidural EXAMEN FISICO Paciente masculino, con soporte vasoactivo con noradrenalina, bajo efectos de analgesia, bajo ventilación mecánica invasiva, con monitorización continua multisistémica - TA: 165/99 mmHg - FC: 130 Lat/min - FR: 14 Resp/min/VMI - SaTo2: 100% - FiO2: 35% - Glucometría: 179 mg/dl - Diuresis: 1.0 cc/kg/hra CC: Normocefalo, hematoma en ojo derecho mas edema palpebral, herida de crancotomia cubierta con gasas esteriles y fixomull, pupilas anisocorias 4 izquierda, 3 derecha, mucosa oral húmeda, cuello móvil, sin adenopatias y sin ingurgitación yugular, tiroides normal, no se encuentran nódulos, no soplos carotídeos, con tubo endotraqueal #7.5 fijo en 22 cm bien posicionado. TORAX: Simétrico, ruidos cardiacos rítmicos, no se encuentran soplos y no se encuentran terceros ruidos, a nivel pulmonar murmullo vesicular presente en todos los campos. ABDOMEN: Blando, depresible, no doloroso con la palpación, no se encuentran masas o megalias, peristalsis presente, con bolsillo de crancotomia en flanco izquierdo cubierto con gasas esteriles y fixomull. GENITO-URINARIO: normo configurados externamente, micción espontanea en forma adecuada por sonda vesical. EXTREMIDADES: Extremidades eutróficas, multiples escoriaciones en miembros superiores e inferiores, herida post traumatica en codo izquierdo, esfacelacion en codo derecho, sin signos clinicos de trombosis venosa profunda, fuerza muscular y reflejos osteotendinosos conservados en las cuatro extremidades, cateter central femoral izquierdo funcional. NEUROLOGICO: Bajo efectos de analgesia con Ramsay de 5 y Rass -3 VIAS DE ACCESO 1. central femoral izquierdo del (24/02/2023) 2. periferico miembro superior derecho del (24/02/2023) MEDICAMENTOS EN INFUSION - lactato de ringer - noradrenalina - fentanyl PREVIAS NORMAS DE SEGURIDAD INSTAURADAS MEDIDAS DE USO DE ELEMENTOS DE PROTECCIÓN PERSONAL NECESARIOS PARA EVITAR LA TRASMISSION U CONTAMINACIÓN CRUZADA EN LA ACTUAL PANDEMIA SARS-COV 2 (COVID 19) SE INICIA VALORACIÓN: Paciente masculino de 21 años de edad, Diagnóstico: trauma craneoencefálico severo/post inmediato craniectomía descompresiva/drenaje de colección subdural y epidural, bajo soporte ventilatorio mecánico invasivo, vasoactivo del tipo vasopresor con catecolaminas, bajo monitoria continua multisistémica, especialmente cardiovascular, neurológica, respiratoria, electrocardiográfico, seguimiento infeccioso, presentando evolución estable, lenta a la mejoría, hemodinámicamente tendiente a la taquicardia, en ritmo sinusal, hipertenso, bajo soporte vasoactivo con norepinefrina, tolerando destete de vasopresina, acoplado a la ventilación mecánica invasiva, bajo sedoanalgesia, con buen gasto urinario, control glucometrico, tolerando la transfusion de hemoderivados, inicialmente GRE y ahora PFC, afebril, en manejo antimicrobiano de amplio espectro, por orden de neurocirugia, sirs en espera de modulación, asi como de otros estudios de extensión, en manejo antiedema cerebral, considerando pronostico reservado. Se continua igual manejo medico por el momento. DIAGNOSTICOS ° FRACTURA DE LA BOVEDA DEL CRANEO: ° HEMORRAGIA EPIDURAL: ° HEMORRAGIA SUBDURAL TRAUMATICA: ° MOTOCICLISTA LESIONADO POR COLISION CON AUTOMOVIL, CAMIONETA O FURGONETA: PASAJERO LESIONADO EN ACCIDENTE DE TRANSITO: Dr. CAROLINA CASTRO CHARRY <*** EVOLUCIÓN<=> MANEJO INTRAHOSPITALARIO UCI POR MEDICINA ESPECIALIZADA ***> <*> 26/feb/23 06:55 - HOSPITALIZACION CUIDADO INTENSIVO ADULTO Concepto: Impreso por EDNA JAZMIN ESPINOSA MORENO 22/03/2023 14:01:31 9 dc 78			

Paciente:

ANDRES PRADA CALDERON

Nro Historia:

Edad:

21 Años - Sexo Masculino - POLICIA METROPOLITANA DE IBAGUE ** UCI ADULTOS 2023 **

Cédula

1007443140

Servicio de Ingreso	Fecha de Ingreso	Servicio de Egreso	Fecha Egreso
Hospitalizacion Cuidado Intensivo A	24/02/2023 14:28:00	Hospitalizacion Cuidado Intensivo Adu	17/03/2023 7:22:13
UNIDAD DE CUIDADOS INTENSIVOS FECHA DE INGRESO: 24/02/2023 FECHA DE EVOLUCION: 26/02/2023 -DIA DIAS DE ESTANCIA: 02 MEDICO ESPECIALISTA: Dra. Carolina Castro Charry			
JUSTIFICACION DE REQUERIMIENTO EN LA UNIDAD DE CUIDADOS INTENSIVOS 1. Soporte ventilatorio mecánico invasivo 2. Soporte vasopresor con noradrenalina 3. Requerimiento de monitorización continua cardiovascular, hemodinámica, respiratoria, neurológica y electrocardiográfica 4. Alto riesgo de complicaciones arritmia maligna, evento coronario, evento cerebro vascular, falla respiratoria, choque y/o muerte súbita 5. Tratamiento médico especializado 6. Estudios complementarios especializados 7. Bajo efectos de sedo-analgesia 8. primeras horas de suspensión del soporte de vasopresina			
DIAGNOSTICOS 1. Trauma craneoencefálico severo 2. Post inmediato craniectomia descompresiva 3. Drenaje de colocación subdural y epidural			
EXAMEN FISICO Paciente masculino, con soporte vasoactivo con noradrenalina , bajo efectos de sedoanalgesia, bajo ventilación mecánica invasiva, con monitorización continua multisistémica - TA: 150/96mmHg - FC: 131 Lat/min - FR: 14 Resp/min/VMI - SaTo2: 100% - FiO2: 35% - Glucometria: 190mg/dl - Diuresis: 1.0 cc/kg/hra CC: Normocéfalo, hematoma en ojo derecho mas edema palpebral, herida de crancotomia cubierta con gasas esteriles y fixomull, pupilas anisocorias 4 izquierda, 3 derecha, mucosa oral húmeda, cuello móvil, sin adenopatías y sin ingurgitación yugular, tiroides normal, no se encuentran nódulos, no soplos carotídeos, con tubo endotraqueal #7.5 fijo en 22 cm bien posicionado. TORAX: Simétrico, ruidos cardiacos rítmicos, no se encuentran soplos y no se encuentran terceros ruidos, a nivel pulmonar murmullo vesicular presente en todos los campos. ABDOMEN: Blando, depresible, no doloroso con la palpación, no se encuentran masas o megalias, perístalsis presente, con bolsillo de crancotomia en flanco izquierdo cubierto con gasas esteriles y fixomull. GENITO-URINARIO: normo configurados externamente, micción espontanea en forma adecuada por sonda vesical. EXTREMIDADES: Extremidades eutróficas, multiples escoriaciones en miembros superiores e inferiores, herida post traumatica en codo izquierdo, esfacelacion en codo derecho, sin signos clínicos de trombosis venosa profunda, fuerza muscular y reflejos osteotendinosos conservados en las cuatro extremidades, cateter central femoral izquierdo funcional. NEUROLOGICO: Bajo efectos de analgesia con Ramsay de 5 y Rass -3 VIAS DE ACCESO 1. central femoral izquierdo del (24/02/2023) 2. periferico miembro superior derecho del (24/02/2023) MEDICAMENTOS EN INFUSION - lactato de ringer - noradrenalina - fentanyl PARACLINICOS _ Hematocrito en 26.2, hemoglobina en 9.0, leucocitos en 15.6, neutrófilos en 87.9, linfocitos en 8.2, plaquetas en 52.000 _ Electrolitos con sodio en 157, potasio en 5.25, cloro en 130, calcio en 7.55, magnesio en 1.61 _ Función renal con Bun en 8.9, creatinina en 1.16 _ TP en 12.3, TPT en 31, INR en 2.21 PREVIAS NORMAS DE SEGURIDAD INSTAURADAS MEDIDAS DE USO DE ELEMENTOS DE PROTECCIÓN PERSONAL NECESARIOS PARA EVITAR LA TRANSMISIÓN U CONTAMINACIÓN CRUZADA EN LA ACTUAL PANDEMIA SARS-COV 2 (COVID 19) SE INICIA VALORACIÓN:			
Impreso por:	EDNA JAZMIN ESPINOSA MORENO	22/03/2023 14:01:31	10 de 78

Paciente: ANDRES PRADA CALDERON Nro Historia:
Edad: 21 Años - Sexo Masculino - POLICIA METROPOLITANA DE IBAGUE ** UCI ADULTOS 2023 ** Cédula 1007443140

Servicio de Ingreso	Fecha de Ingreso	Servicio de Egreso	Fecha Egreso
Hospitalizacion Cuidado Intensivo A	24/02/2023 14:28:00	Hospitalizacion Cuidado Intensivo Adu	17/03/2023 7:22:13
Paciente masculino de 21 años de edad, Diagnóstico: trauma craneoencefálico severo/post inmediato craniectomía descompresiva/drenaje de colección subdural y epidural, actualmente en ARM - PCV, fio2: 35%, cursando con evolución estacionaria hacia la mejoría, bajo soporte ventilatorio mecánico invasivo, sedoanalgesia con manejo vasopresor con catecolamina en infusión continua tolerando el destete hace 24 horas aproximadamente de vasopresina presentando signos de respuesta inflamatoria sistémica activos dados por taquicardia leucocitosis neutrofilia con hiperlataemia severa coagulopatía que persiste a pesar de la transfusión de plasma fresco congelado o desequilibrio hidroelectrolítico dado por hipomagnesia e hipocalcemia por lo cual se inicia reposición de ambos calcio y magnesio, con función renal el día de ayer normal hoy elevada secundario al Estado de choque con anemia severa que vienen corrección moderada en el momento pero con persistencia de sangrado y con trombocitopenia moderada severa en estos momentos por lo cual se decide transfundir dos cups de plaquetas, además de seis unidades de crioprecipitado y dos unidades adicionales de glóbulos rojos empaquetado con el fin de llevar a la estabilidad hematológica y hemodinámica indicando paso de furosemida 20 mg en dosis única para evitar hiperbolemia adicionando vitamina k a la espera de mejorar coagulopatía presentando buen gasto urinario control de glucometrías solicitando valoración por nutrición para inicio de nutrición temprana para garantizar calorías y reserva energética para modular estado de choque en neurogénico actual en el momento bajo soportante microbianos amplio espectro iniciado por el servicio neurocirugía teniendo en cuenta las complicaciones quirúrgicas del paciente y hallazgos intraoperatorios de cuerpos extraños como cabello y moco de senos paranasal con presencia de rayos x de tórax sin neumonía ni atelectasias con gases arteriales que moduló la acidemia metabólica severa presentando adecuado índices de oxigenación actualmente con persistencia de sangrado a través de boca senos nasales y cicatriz de craneotomía a la espera modular con la transfusión de administración de la vitamina k, considerando pronóstico reservado DIAGNOSTICOS * FRACTURA DE LA BOVEDA DEL CRANEO: * HEMORRAGIA EPIDURAL: * HEMORRAGIA SUBDURAL TRAUMATICA: * MOTOCICLISTA LESIONADO POR COLISION CON AUTOMOVIL, CAMIONETA O FURGONETA: PASAJERO LESIONADO EN ACCIDENTE DE TRANSITO: EXAMENES Y PROCEDIMIENTOS ORDENADOS <*> Orden Nro. 114389 - HOSPITALIZACION CUIDADO INTENSIVO ADULTO * CALCIO POR COLORIMETRIA - * CLORO [CLORURO] - * CREATININA EN SUERO ORINA U OTROS - * GASES ARTERIALES (EN REPOSO O EN EJERCICIO) - * HEMOGRAMA III METODO AUTOMATICO [HEMOGLOBINA HEMATOCRITO RECUENTO DE ERITROCITOS RECUENTO PLAQUETAS] - * MAGNESIO - * NITROGENO UREICO [BUN] - * PortAiles sin fluoroscopia e intensificador de imágenes (practicado en habitación UCI RN o quirófanos) al valor del estudio agregar - * POTASIO - * RADIOGRAFIA DE TORAX (P A O A P LATERAL DECUBITO LATERAL OBLICUAS O LATERAL CON BARIO) - * SODIO - * TIEMPO DE PROTROMBINA [PT] - * TIEMPO DE TROMBOPLASTINA PARCIAL [PTT] - <*> Orden Nro. 114390 - HOSPITALIZACION CUIDADO INTENSIVO ADULTO * DETECCION DE AUTOANTICUERPO (CONTROL AUTOLOGO) POR MICROTECNICA - CRIOPRECIPITADOS PLAQUETAS GLOBULOS ROJOS * PRUEBA DE COMPATIBILIDAD CRUZADA MAYOR - 2UI DE GRE 6 UI DE CRIOPRECIPITADOS 2 CUPS DE PLAQUETAS * RASTREO DE ANTICUERPOS IRREGULARES - CRIOPRECIPITADOS PLAQUETAS GLOBULOS ROJOS <*> Orden Nro. 114394 - HOSPITALIZACION CUIDADO INTENSIVO ADULTO * ANTIBIOGRAMA (MIC) MATODO AUTOMATICO - * COLORACION GRAM Y LECTURA PARA CUALQUIER MUESTRA - * CULTIVO PARA MICROORGANISMOS AEROBIOS - Dr. CAROLINA CASTRO CHARRY ***** <*** EVOLUCIÓN<==> MANEJO INTRAHOSPITALARIO UCI POR MEDICINA ESPECIALIZADA ***> <*> 26/feb/23 21:03 -HOSPITALIZACION CUIDADO INTENSIVO ADULTO Concepto: UNIDAD DE CUIDADOS INTENSIVOS FECHA DE INGRESO: 24/02/2023 FECHA DE EVOLUCION: 26/02/2023 - Noche DIAS DE ESTANCIA: 02 MEDICO ESPECIALISTA: Dra. Carolina Castro Charry JUSTIFICACIÓN DE REQUERIMIENTO EN LA UNIDAD DE CUIDADOS INTENSIVOS 1. Soporte ventilatorio mecánico invasivo Impreso por EDNA JAZMIN ESPINOSA MORENO 22/03/2023 14:01:31 11 de 78			

Paciente: ANDRES PRADA CALDERON Nro Historia:
Edad: 21 Años - Sexo Masculino - POLICIA METROPOLITANA DE IBAGUE ** UCI ADULTOS 2023 ** Cédula 1007443140

Servicio de Ingreso	Fecha de Ingreso	Servicio de Egreso	Fecha Egreso
Hospitalizacion Cuidado Intensivo A	24/02/2023 14:28:00	Hospitalizacion Cuidado Intensivo Adu	17/03/2023 7:22:13
2. Soporte vasopresor con noradrenalina 3. Requerimiento de monitorización continua cardiovascular, hemodinámica, respiratoria, neurológica y electrocardiográfica 4. Alto riesgo de complicaciones arritmia maligna, evento coronario, evento cerebro vascular, falla respiratoria, choque y/o muerte súbita 5. Tratamiento médico especializado 6. Estudios complementarios especializados 7. Bajo efectos de analgesia DIAGNOSTICOS 1. Trauma craneoencefálico severo 2. Post inmediato craniectomía descompresiva 3. Drenaje de colección subdural y epidural EXAMEN FISICO Paciente masculino, con soporte vasoactivo con noradrenalina, bajo efectos de analgesia, bajo ventilación mecánica invasiva, con monitorización continua multisistémica - TA: 146/89 mmHg - FC: 113 Lat/min - FR: 14 Resp/min/VMl - SaTo2: 100% - FIO2: 35% - Glucometria: 150 mg/dl - Diuresis: 4.0 cc/kg/hra CC: Normocefalo, hematoma en ojo derecho mas edema palpebral, herida de crancotomia cubierta con gasas esteriles y fixomull, pupilas anisocorias 4 izquierda, 3 derecha, mucosa oral húmeda, cuello móvil, sin adenopatías y sin ingurgitación yugular, tiroides normal, no se encuentran nódulos, no soplos carotídeos, con tubo endotraqueal #7.5 fijo en 22 cm bien posicionado. TORAX: Simétrico, ruidos cardiacos rítmicos, no se encuentran soplos y no se encuentran terceros ruidos, a nivel pulmonar murmullo vesicular presente en todos los campos. ABDOMEN: Blando, depresible, no doloroso con la palpación, no se encuentran masas o megalias, peristalsis presente, con bolsillo de crancotomia en flanco izquierdo cubierto con gasas esteriles y fixomull. GENITO-URINARIO: normo configurados externamente, micción espontanea en forma adecuada por sonda vesical. EXTREMIDADES: Extremidades eutróficas, multiples escoriaciones en miembros superiores e inferiores, herida post traumatica en codo izquierdo, esfaclacion en codo derecho, sin signos clinicos de trombosis venosa profunda, fuerza muscular y reflejos osteotendinosos conservados en las cuatro extremidades, cateter central femoral izquierdo funcional. NEUROLOGICO: Bajo efectos de analgesia con Ramsay de 5 y Rass -3 VIAS DE ACCESO 1. central femoral izquierdo del (24/02/2023) 2. periferico miembro superior derecho del (24/02/2023) MEDICAMENTOS EN INFUSION - lactato de ringer - noradrenalina - fentanyl PREVIAS NORMAS DE SEGURIDAD INSTAURADAS MEDIDAS DE USO DE ELEMENTOS DE PROTECCIÓN PERSONAL NECESARIOS PARA EVITAR LA TRANSMISIÓN U CONTAMINACIÓN CRUZADA EN LA ACTUAL PANDEMIA SARS-COV 2 (COVID 19) SE INICIA VALORACIÓN: Paciente masculino de 21 años de edad, en el 2do día de manejo en la unidad de cuidados intensivos, con Diagnóstico: trauma craneoencefálico severo/post inmediato craniectomía descompresiva/drenaje de colección subdural y epidural, bajo soporte ventilatorio mecánico invasivo, vasoactivo del tipo vasopresor con catecolaminas, bajo monitoria continua multisistémica, especialmente cardiovascular, neurológica, respiratoria, electrocardiográfico, seguimiento infeccioso, presentando evolución estable, lenta a la mejoría, hemodinámicamente tendiente a la taquicardia, en ritmo sinusal, normotenso, bajo soporte vasoactivo con norepinefrina en destete, acoplado a la ventilación mecánica invasiva, bajo sedoanalgesia, con alto gasto urinario, buen control glucometrico, pendiente de nuevo esquema de transfusion de hemoderivados, conmenor sangrado x heridasquirurgicas, afebril, en manejo antimicrobiano de amplio espectro, sirs en espera de modulación, asi como de otros estudios de extensión, en manejo antiedema cerebral, considerando pronostico reservado. Se continua igual manejo medico por el momento. DIAGNOSTICOS ° FRACTURA DE LA BOVEDA DEL CRANEO: ° HEMORRAGIA EPIDURAL: ° HEMORRAGIA SUBDURAL TRAUMATICA: ° MOTOCICLISTA LESIONADO POR COLISION CON AUTOMOVIL, CAMIONETA O FURGONETA: PASAJERO LESIONADO EN Impreso por EDNA JAZMIN ESPINOSA MORENO 22/03/2023 14:01:31 12 de 78			

Paciente: ANDRES PRADA CALDERON Nro Historia:
Edad: 21 Años - Sexo Masculino - POLICIA METROPOLITANA DE IBAGUE ** UCI ADULTOS 2023 ** Cédula 1007443140

Servicio de Ingreso	Fecha de Ingreso	Servicio de Egreso	Fecha Egreso
Hospitalizacion Cuidado Intensivo A	24/02/2023 14:28:00	Hospitalizacion Cuidado Intensivo Adu	17/03/2023 7:22:13
ACCIDENTE DE TRANSITO: Dr. CAROLINA CASTRO CHARRY			
***** <*** EVOLUCIÓN<=> MANEJO INTRAHOSPITALARIO UCI POR MEDICINA ESPECIALIZADA ***> <*> 27/feb/23 07:53 -HOSPITALIZACION CUIDADO INTENSIVO ADULTO Concepto: UNIDAD DE CUIDADOS INTENSIVOS FECHA DE INGRESO: 24/02/2023 FECHA DE EVOLUCION: 27/02/2023 -DIA DIAS DE ESTANCIA: 03 MEDICO ESPECIALISTA: Dra. Carolina Castro Charry			
JUSTIFICACION DE REQUERIMIENTO EN LA UNIDAD DE CUIDADOS INTENSIVOS 1. Soporte ventilatorio mecánico invasivo 2. Cursando con las primeras 24 horas de suspensión de noradrenalina 3. Requerimiento de monitorización continua cardiovascular, hemodinámica, respiratoria, neurológica y electrocardiográfica 4. Alto riesgo de complicaciones arritmia maligna, evento coronario, evento cerebro vascular, falla respiratoria, choque y/o muerte súbita 5. Tratamiento médico especializado 6. Estudios complementarios especializados 7. Bajo efectos de sedo-analgesia			
DIAGNOSTICOS 1. Trauma craneoencefálico severo 2. Post inmediato craniectomía descompresiva 3. Drenaje de colección subdural y epidural			
EXAMEN FISICO Paciente masculino, tolerando nutrición enteral, bajo efectos de sedoanalgesia, bajo ventilación mecánica invasiva, con monitorización continua multisistémica - TA: 141/91 mmHg - FC: 112 Lat/min - FR: 14 Resp/min/VMI - SaTo2: 99% - FiO2: 35% - Glucometría: 124 mg/dl - Diuresis: 3.2 cc/kg/hra			
CC: Normocefalo, hematoma en ojo derecho mas edema palpebral, herida de craneotomía cubierta con gasas esteriles y fixomull, pupilas isocóricas 2 izquierda, 2 derecha, mucosa oral húmeda, cuello móvil, sin adenopatías y sin ingurgitación yugular, tiroides normal, no se encuentran nódulos, no soplos carotídeos, con tubo endotraqueal #7.5 fijo en 22 cm bien posicionado.			
TORAX: Simétrico, ruidos cardíacos rítmicos, no se encuentran soplos y no se encuentran terceros ruidos, a nivel pulmonar murmullo vesicular presente en todos los campos.			
ABDOMEN: Blando, depresible, no doloroso con la palpación, no se encuentran masas o megalias, peristalsis presente, con bolsillo de craneotomía en flanco izquierdo cubierto con gasas esteriles y fixomull.			
GENITO-URINARIO: normo configurados externamente, micción espontanea en forma adecuada por sonda vesical.			
EXTREMIDADES: Extremidades eutróficas, múltiples escoriaciones en miembros superiores e inferiores, herida post traumática en codo izquierdo, esfacelación en codo derecho, sin signos clínicos de trombosis venosa profunda, fuerza muscular y reflejos osteotendinosos conservados en las cuatro extremidades, cateter central femoral izquierdo funcional.			
NEUROLOGICO: Bajo efectos de analgesia con Ramsay de 5 y Rass -3			
VIAS DE ACCESO 1. central femoral izquierdo del (24/02/2023) 2. periférico miembro superior derecho del (24/02/2023)			
MEDICAMENTOS EN INFUSION - lactato de ringer al medio - midazolam - fentanyl - potasio			
Impreso por	EDNA JAZMIN ESPINOSA MORENO	22/03/2023 14:01:31	13 de 78

Paciente: ANDRES PRADA CALDERON

Nro Historia: 1007443140

Edad: 21 Años - Sexo Masculino - POLICIA METROPOLITANA DE IBAGUE ** UCI ADULTOS 2023 **

Servicio de Ingreso	Fecha de Ingreso	Servicio de Egreso	Fecha Egreso
Hospitalizacion Cuidado Intensivo A	24/02/2023 14:28:00	Hospitalizacion Cuidado Intensivo Adu	17/03/2023 7:22:13
PARACLINICOS Hematocrito en 25.5, hemoglobina en 8.7, leucocitos en 13.1, neutrófilos en 85.3, linfocitos en 9.6, plaquetas en 58.000 Electrolitos con sodio en 174.4, potasio en 5.59, cloro en 146.5, calcio en 7.87, magnesio en 2.20 Función renal con Bun en 37.9, creatinina en 2.87 TP en 27.2, TPT en 41.1, INR en 2.37 RAYOS X DE TORAX - con leve signo de derrame pleural izquierdo. PREVIAS NORMAS DE SEGURIDAD INSTAURADAS MEDIDAS DE USO DE ELEMENTOS DE PROTECCIÓN PERSONAL NECESARIOS PARA EVITAR LA TRANSMISIÓN U CONTAMINACIÓN CRUZADA EN LA ACTUAL PANDEMIA SARS-COV 2 (COVID 19) SE INICIA VALORACIÓN: Paciente masculino de 21 años de edad, Diagnóstico: trauma craneoencefálico severo/post inmediato craniectomía descompresiva/drenaje de colección subdural y epidural, con evolución estable el día de hoy, menos taquicárdico, normotenso ligeramente hipertenso esperado para poder contrarrestar presión intracelular teniendo en cuenta el edema cerebral, en el momento sin soporte vaso activo tolerando el destete inicialmente vasopresina y ahora de catecolaminas, acoplado a la ventilación mecánica invasiva, bajo sedo analgesia y maniobras anti edema cerebral, con solución hipertónica evidenciando el día de hoy desequilibrio hidroelectrolítico importante dado por hipernatremia, hipercloremia por lo cual se decide suspender e iniciar agua libre a través de sonda orogástrica y lactato de Ranger al medio para poder ir disminuyendo poco a poco el desequilibrio electrolítico, presentando alto gasto urinario, con función renal aun alterada secundario al estado de choque quien se encuentra a la espera de autorización por parte de la Eps para transfusión de hemoderivados, presentando rayos x de tórax con leve signo de derrame pleural izquierdo, gases arteriales que muestran una acidemia metabólica compensada con adecuados índices de oxigenación, con tiempos de coagulación aun prolongados, con hemogramas que muestra el leucocitosis en descenso persistencia de trombocitopenia moderada severa pero hasta el momento sin mayor aumento del sangrado a través de heridas quirúrgicas así como tampoco por cavidad nasal ni oral, con anemia moderada, decidiendo en el momento solicitar tac de cráneo simple de control para evaluar los signos de edema intraxial a la espera de valoración por neurocirugía para definir el resto de conducta médica a seguir, considerando pronóstico reservado DIAGNOSTICOS ° FRACTURA DE LA BOVEDA DEL CRANEO: ° HEMORRAGIA EPIDURAL: ° HEMORRAGIA SUBDURAL TRAUMATICA: ° MOTOCICLISTA LESIONADO POR COLISION CON AUTOMOVIL, CAMIONETA O FURGONETA: PASAJERO LESIONADO EN ACCIDENTE DE TRANSITO: EXAMENES Y PROCEDIMIENTOS ORDENADOS <*> Orden Nro. 114410 - HOSPITALIZACION CUIDADO INTENSIVO ADULTO * TERAPIA FISICA INTEGRAL INTEGRAL - * TERAPIA RESPIRATORIA INTEGRAL SOD - <*> Orden Nro. 114411 - HOSPITALIZACION CUIDADO INTENSIVO ADULTO * TOMOGRAFIA AXIAL COMPUTADA DE CRANEO SIMPLE - CONTROL <*> Orden Nro. 114412 - HOSPITALIZACION CUIDADO INTENSIVO ADULTO * ACIDO LACTICO -LACTATO - * CALCIO POR COLORIMETRIA - * CLORO [CLORURO] - * CREATININA EN SUERO ORINA U OTROS - * GASES ARTERIALES (EN REPOSO O EN EJERCICIO) - * HEMOGRAMA III METODO AUTOMATICO [HEMOGLOBINA HEMATOCRITO RECUENTO DE ERITROCITOS RECUENTO PLAQUETAS) - * MAGNESIO - * NITROGENO UREICO [BUN] - * PortAtiles sin fluoroscopia e intensificador de imAgenes (practicado en habitación UCI RN o quirófanos) al valor del estudio agregar - * POTASIO - * PROCALCITONINA - * RADIOGRAFIA DE TORAX (P A O A P LATERAL DECUBITO LATERAL OBLICUAS O LATERAL CON BARIO) - * SODIO - * TIEMPO DE PROTROMBINA [PT] - * TIEMPO DE TROMBOPLASTINA PARCIAL [PTT] - <*> Orden Nro. 114417 - HOSPITALIZACION CUIDADO INTENSIVO ADULTO * PRUEBA DE COMPATIBILIDAD CRUZADA MAYOR - <*> Orden Nro. 114418 - HOSPITALIZACION CUIDADO INTENSIVO ADULTO * DETECCION DE AUTOANTICUERPO (CONTROL AUTOLOGO) POR MICROTECNICA - <*> Orden Nro. 114419 - HOSPITALIZACION CUIDADO INTENSIVO ADULTO * RASTREO DE ANTICUERPOS IRREGULARES - Dr. CAROLINA CASTRO CHARRY ***** <*** EVOLUCIÓN<==> MANEJO INTRAHOSPITALARIO UCI POR MEDICINA ESPECIALIZADA ***> <*> 27/feb/23 16:54 - HOSPITALIZACION CUIDADO INTENSIVO ADULTO Concepto: Impreso por: EDNA JAZMIN ESPINOSA MORENO 22/03/2023 14:01:31 14 de 78			

Paciente: ANDRES PRADA CALDERON Nro Historia:
Edad: 21 Años - Sexo Masculino - POLICIA METROPOLITANA DE IBAGUE ** UCI ADULTOS 2023 ** Cédula 1007443140

Servicio de Ingreso	Fecha de Ingreso	Servicio de Egreso	Fecha Egreso
Hospitalizacion Cuidado Intensivo A	24/02/2023 14:28:00	Hospitalizacion Cuidado Intensivo Adu	17/03/2023 7:22:13
EVOLUCION NEUROCIRUGIA			
DIAGNOSTICOS			
1. Trauma craneoencefálico severo			
2. Postoperatorio de hemirraniectomía descompresiva 24/02/23			
3. Drenaje de colección subdural y epidural			
4. hipematremia hiperclorémica			
y tolerando retiro de soporte vasoactivo acoplado a ventilación mecánica			
CC: herida quirúrgica sin secreción activa, rinoliquia escasa el día de ayer hoy no presenta, edema periorbital izquierdo bilateral, pupilas isocóricas 2mm hiporreflexivas, fungus cerebri pulsátil, sedación profunda rass-4 reflejos de tallo presente, no postura de flexión o extensión anormal.			
ABDOMEN: herida de bolsillo de craneotomía en flanco izquierdo cubierto con gasas estériles y fixomull.			
EXTREMIDADES: Extremidades eutróficas, múltiples escoriaciones en miembros superiores e inferiores, herida post traumática en codo izquierdo, esfacelación en codo derecho, sin signos clínicos de trombosis venosa profunda, fuerza muscular y reflejos osteotendinosos conservados en las cuatro extremidades, catéter central femoral izquierdo funcional.			
HERIDA DE CRANIECTOMIA. EN CICATRIZACIÓN SIN SANGRADO ACTIVO SIN SECRECIÓN			
Paciente masculino de 21 años de edad con traumatismo craneoencefálico severo en postquirúrgico día 3 de hemirraniectomía descompresiva con drenaje de hematomas epidural subdural intraparenquimatoso, esquirlectomía, con choque hipovolémico en corrección, mejora de la vasoplejia ya sin norepinefrina, mejora de la anisocoria, en manejo de hipematremia, pertinente mantener medidas anti edema y estabilización, continuando amplio espectro con ceftriaxona y vancomicina x 7 días, aun persiste considerable fungus cerebri, continua vigilancia y estabilización, según condición clínica se indica tomografía de cráneo para valorar estado de las lesiones cerebrales.			
DIAGNOSTICOS			
° FRACTURA DE LA BOVEDA DEL CRANEO:			
° HEMORRAGIA EPIDURAL:			
° HEMORRAGIA SUBDURAL TRAUMÁTICA:			
° MOTOCICLISTA LESIONADO POR COLISIÓN CON AUTOMÓVIL, CAMIONETA O FURGONETA: PASAJERO LESIONADO EN ACCIDENTE DE TRANSITO:			
Dr. HAROLD PALMERA PINEDA			
<*** EVOLUCIÓN<=> MANEJO INTRAHOSPITALARIO UCI POR MEDICINA ESPECIALIZADA ***>			
<> 27/feb/23 21:13 - HOSPITALIZACIÓN CUIDADO INTENSIVO ADULTO			
Concepto:			
UNIDAD DE CUIDADOS INTENSIVOS			
FECHA DE INGRESO: 24/02/2023			
FECHA DE EVOLUCIÓN: 27/02/2023 - Noche			
DÍAS DE ESTANCIA: 03			
MÉDICO ESPECIALISTA: Dra. Carolina Castro Charry			
JUSTIFICACIÓN DE REQUERIMIENTO EN LA UNIDAD DE CUIDADOS INTENSIVOS			
1. Soporte ventilatorio mecánico invasivo			
2. Cursando con las primeras 24 horas de suspensión de noradrenalina			
3. Requerimiento de monitorización continua cardiovascular, hemodinámica, respiratoria, neurológica y electrocardiográfica			
4. Alto riesgo de complicaciones arritmia maligna, evento coronario, evento cerebro vascular, falla respiratoria, choque y/o muerte súbita			
5. Tratamiento médico especializado			
6. Estudios complementarios especializados			
7. Bajo efectos de sedo-analgesia			
DIAGNOSTICOS			
1. Trauma craneoencefálico severo			
2. Post inmediato craneotomía descompresiva			
3. Drenaje de colección subdural y epidural			
EXAMEN FÍSICO			
Paciente masculino, tolerando nutrición enteral, bajo efectos de sedoanalgesia, bajo ventilación mecánica invasiva, con monitorización continua multisistémica			
- TA: 145/90 mmHg			
- FC: 92 Lat/min			
- FR: 14 Resp/min/VMI			
- SaTo2: 99%			
- FiO2: 35%			
Impreso por	EDNA JAZMIN ESPINOSA MORENO	22/03/2023 14:01:31	15 de 78

Paciente: ANDRES PRADA CALDERON

Nro Historia:

Edad: 21 Años - Sexo Masculino - POLICIA METROPOLITANA DE IBAGUE ** UCI ADULTOS 2023 **

Cédula 1007443140

Servicio de Ingreso	Fecha de Ingreso	Servicio de Egreso	Fecha Egreso
Hospitalizacion Cuidado Intensivo A	24/02/2023 14:28:00	Hospitalizacion Cuidado Intensivo Adu	17/03/2023 7:22:13
- Glucometria: 128 mg/dl - Diuresis: 2.8 cc/kg/hra CC: Normocéfalo, hematoma en ojo derecho mas edema palpebral, herida de crancotomia cubierta con gasas esteriles y fixomull, pupilas isocoricas 2 izquierda, 2 derecha, mucosa oral húmeda, cuello móvil, sin adenopatias y sin ingurgitación yugular, tiroides normal, no se encuentran nódulos, no soplos carotídeos, con tubo endotraqueal #7.5 fijo en 22 cm bien posicionado. TORAX: Simétrico, ruidos cardiacos rítmicos, no se encuentran soplos y no se encuentran terceros ruidos, a nivel pulmonar murmullo vesicular presente en todos los campos. ABDOMEN: Blando, depresible, no doloroso con la palpación, no se encuentran masas o megalias, peristalsis presente, con bolsillo de crancotomia en flanco izquierdo cubierto con gasas esteriles y fixomull. GENITO-URINARIO: normo configurados externamente, micción espontanea en forma adecuada por sonda vesical. EXTREMIDADES: Extremidades eutróficas, multiples escoriaciones en miembros superiores e inferiores, herida post traumatica en codo izquierdo, esfacelacion en codo derecho, sin signos clínicos de trombosis venosa profunda, fuerza muscular y reflejos osteotendinosos conservados en las cuatro extremidades, cateter central femoral izquierdo funcional. NEUROLOGICO: Bajo efectos de analgesia con Ramsay de 5 y Rass -3 VIAS DE ACCESO 1. central femoral izquierdo del (24/02/2023) 2. periferico miembro superior derecho del (24/02/2023) MEDICAMENTOS EN INFUSION - lactato de ringer al medio - midazolam - fentanyl - potasio PREVIAS NORMAS DE SEGURIDAD INSTAURADAS MEDIDAS DE USO DE ELEMENTOS DE PROTECCIÓN PERSONAL NECESARIOS PARA EVITAR LA TRANSMISIÓN U CONTAMINACIÓN CRUZADA EN LA ACTUAL PANDEMIA SARS-COV 2 (COVID 19) SE INICIA VALORACIÓN: Paciente masculino de 21 años de edad, Diagnóstico: trauma craneoencefálico severo/post inmediato craniectomia descompresiva/drenaje de colección subdural y epidural, cursando en el 3er dia de manejo enla unidad de cuidados intensivos, bajo soporte ventilatorio mecánico invasivo, monitoria continua multisistémica, especialmente cardiovascular, neurológica, respiratoria, electrocardiográfico, seguimiento infeccioso, presentando evolución estable, lenta a la mejoría, hemodinámicamente tendiente a la normocardia, en ritmo sinusal, normotenso, sin soporte vasoactivo, acoplado a la ventilación mecánica invasiva, bajo sedoanalgesia, con alto gasto urinario, buen control glucometrico, bajo nuevo esquema de transfusion de hemoderivados, afebril, en manejo antimicrobiano de amplio espectro, sirs en espera de modulación, así como de otros estudios de extensión, tolerando la nutricion enetral, considerando pronostico reservado. Se continua igual manejo medico por el momento. DIAGNOSTICOS ° FRACTURA DE LA BOVEDA DEL CRANEO: ° HEMORRAGIA EPIDURAL: ° HEMORRAGIA SUBDURAL TRAUMATICA: ° MOTOCICLISTA LESIONADO POR COLISION CON AUTOMOVIL, CAMIONETA O FURGONETA: PASAJERO LESIONADO EN ACCIDENTE DE TRANSITO: Dr. CAROLINA CASTRO CHARRY ***** EVOLUCIÓN<==> MANEJO INTRAHOSPITALARIO UCI POR MEDICINA ESPECIALIZADA ***** <*> 28/feb/23 08:22 - HOSPITALIZACIÓN CUIDADO INTENSIVO ADULTO Concepto: UNIDAD DE CUIDADOS INTENSIVOS FECHA DE INGRESO: 24/02/2023 FECHA DE EVOLUCION: 28/02/2023 -DIA DIAS DE ESTANCIA: 04 MEDICO ESPECIALISTA: Dra. Carolina Castro Charry JUSTIFICACION DE REQUERIMIENTO EN LA UNIDAD DE CUIDADOS INTENSIVOS 1. Soporte ventilatorio mecánico invasivo 2. Requerimiento de monitorización continua cardiovascular, hemodinámica, respiratoria, neurológica y electrocardiográfica 3. Alto riesgo de complicaciones arritmia maligna, evento coronario, evento cerebro vascular, falla respiratoria, choque y/o muerte súbita 4. Tratamiento médico especializado 5. Estudios complementarios especializados 6. Bajo efectos de sedo-analgesia Impreso por EDNA JAZMIN ESPINOSA MORENO 22/03/2023 14:01:31 16 de 78			

Paciente: ANDRES PRADA CALDERON

Nro Historia:

Edad: 21 Años - Sexo Masculino - POLICIA METROPOLITANA DE IBAGUE ** UCI ADULTOS 2023 **

Cédula 1007443140

Servicio de Ingreso	Fecha de Ingreso	Servicio de Egreso	Fecha Egreso
Hospitalizacion Cuidado Intensivo A	24/02/2023 14:28:00	Hospitalizacion Cuidado Intensivo Adu	17/03/2023 7:22:13
DIAGNOSTICOS 1. Trauma craneoencefálico severo 2. Post inmediato craniectomía descompresiva 3. Drenaje de colección subdural y epidural EXAMEN FISICO Paciente masculino, tolerando nutrición enteral, bajo efectos de sedo analgesia, bajo ventilación mecánica invasiva, con monitorización continua multisistémica - TA: 150/82 mmHg - FC: 105 Lat/min - FR: 14 Resp/min/VMI - SaTo2: 100% - FiO2: 35% - Glucometría: 190 mg/dl - Diuresis: 0.8 cc/kg/hra CC: Normocefalo, hematoma en ojo derecho mas edema palpebral, herida de crancotomia cubierta con gasas esteriles y fixomull, pupilas isocoricas 2 izquierda, 2 derecha, mucosa oral húmeda, cuello móvil, sin adenopatías y sin ingurgitación yugular, tiroides normal, no se encuentran nódulos, no soplos carotídeos, con tubo endotraqueal #7.5 fijo en 22 cm bien posicionado. TORAX: Simétrico, ruidos cardíacos rítmicos, no se encuentran soplos y no se encuentran terceros ruidos, a nivel pulmonar murmullo vesicular presente en todos los campos. ABDOMEN: Blando, depresible, no doloroso con la palpación, no se encuentran masas o megalias, peristalsis presente, con bolsillo de crancotomia en flanco izquierdo cubierto con gasas esteriles y fixomull. GENITO-URINARIO: normo configurados externamente, micción espontanea en forma adecuada por sonda vesical. EXTREMIDADES: Extremidades eutróficas, múltiples escoriaciones en miembros superiores e inferiores, herida post traumática en codo izquierdo, esfacelacion en codo derecho, sin signos clínicos de trombosis venosa profunda, fuerza muscular y reflejos osteotendinosos conservados en las cuatro extremidades, cateter central femoral izquierdo funcional. NEUROLOGICO: Bajo efectos de analgesia con Ramsay de 5 y Rass -2 VIAS DE ACCESO 1. central femoral izquierdo del (24/02/2023) 2. periferico miembro superior izquierdo del (27/02/2023) MEDICAMENTOS EN INFUSION - lactato de ringer al medio - midazolam - fentanyl - potasio PARACLINICOS _Electrolitos con sodio en 168.3, potasio en 3.57, cloro en 140.9, calcio en 7.95, magnesio en 2.85 _Función renal con Bun en 44.9, creatinina en 3.14 _TP en 22.3, TPT en 28.6, INR en 1.90 _Acido lactico en 2.30, procalcitonina en 26.77 RAYOS X DE TORAX - no muestra atelectasias no muestra derrames pleurales en el momento sin signos de consolidación pulmonar. PREVIAS NORMAS DE SEGURIDAD INSTAURADAS MEDIDAS DE USO DE ELEMENTOS DE PROTECCIÓN PERSONAL NECESARIOS PARA EVITAR LA TRASMISIÓN U CONTAMINACIÓN CRUZADA EN LA ACTUAL PANDEMIA SARS-COV 2 (COVID 19) SE INICIA VALORACIÓN: Paciente masculino de 21 años de edad, Diagnóstico: trauma craneoencefálico severo/post inmediato craniectomía descompresiva/drenaje de colección subdural y epidural, bajo soporte ventilatorio mecánico invasivo, con evolución estable lenta la mejoría, sin soporte vasoactivo en el momento, con mejor control de frecuencias cardíacas aunque con tendencia ocasional a la leve taquicardia, con hipertensión arterial límite esperada para la adecuada perfusión cerebral presentando signos de modulación del edema facial así como del sangrado por herida quirúrgica senos paranasales y boca, tolero transfusión de dos unidades y glóbulos rojos a la espera de control de hemograma, pendiente aún de la transfusión de plaquetas para el día de hoy, persistiendo aun hiperlactatémico aunque en descenso respecto al control inicial, con hipernatremia, hipercloremia, que vienen en manejo y modulación con lactato de Ringer al medio y el agua libre, viene tolerando la nutrición enteral hasta el momento, los tiempos de coagulación vienen en leve mejoría con menor prolongación, en el momento con azoados que persisten elevado y procalcitonina igualmente elevada, manejo antibiótico de amplio espectro guiado por el servicio neurocirugía sin otro signo de respuesta inflamatorio sistémica, en el momento presentando buen gasto urinario, acoplador ventilación gracias a la sedo analgesia, con gases en equilibrio ácido base, con adecuados índices de oxigenación, con rayos x de todas que Impreso por EDNA JAZMIN ESPINOSA MORENO 22/03/2023 14:01:31 17 de 78			

Paciente:

ANDRES PRADA CALDERON

Nro Historia:

Edad:

21 Años - Sexo: Masculino - POLICIA METROPOLITANA DE IBAGUE ** UCI ADULTOS 2023 **

Cédula

1007443140

Servicio de Ingreso	Fecha de Ingreso	Servicio de Egreso	Fecha Egreso
Hospitalizacion Cuidado Intensivo A	24/02/2023 14:28:00	Hospitalizacion Cuidado Intensivo Adu	17/03/2023 7:22:13
no muestra atelectasias no muestra derrames pleurales en el momento sin signos de consolidación pulmonar, a la espera de tac de cráneo simple de control, para seguimiento de patología traumática de base decidiendo continuar igual el manejo médico instaurado hasta el momento, considerando pronóstico reservado DIAGNOSTICOS ° FRACTURA DE LA BOVEDA DEL CRANEO: ° HEMORRAGIA EPIDURAL: ° HEMORRAGIA SUBDURAL TRAUMATICA: ° MOTOCICLISTA LESIONADO POR COLISION CON AUTOMOVIL, CAMIONETA O FURGONETA: PASAJERO LESIONADO EN ACCIDENTE DE TRANSITO: EXAMENES Y PROCEDIMIENTOS ORDENADOS <*> Orden Nro. 114446 - HOSPITALIZACION CUIDADO INTENSIVO ADULTO * TERAPIA FISICA INTEGRAL INTEGRAL - * TERAPIA RESPIRATORIA INTEGRAL SOD - <*> Orden Nro. 114447 - HOSPITALIZACION CUIDADO INTENSIVO ADULTO * CALCIO POR COLORIMETRIA - * CLORO [CLORURO] - * CREATININA EN SUERO ORINA U OTROS - * GASES ARTERIALES (EN REPOSO O EN EJERCICIO) - * HEMOGRAMA III METODO AUTOMATICO [HEMOGLOBINA HEMATOCRITO RECUENTO DE ERITROCITOS RECUENTO PLAQUETAS) - * MAGNESIO - * NITROGENO UREICO [BUN] - * PortAtiles sin fluoroscopia e intensificador de imágenes (practicado en habitación UCI RN o quirófanos) al valor del estudio agregar - * POTASIO - * RADIOGRAFIA DE TORAX (P A O A P LATERAL DECUBITO LATERAL OBLICUAS O LATERAL CON BARIO) - * SODIO - * TIEMPO DE PROTROMBINA [PT] - * TIEMPO DE TROMBOPLASTINA PARCIAL [PTT] - Dr. CAROLINA CASTRO CHARRY ***** <*** EVOLUCIÓN<==> MANEJO INTRAHOSPITALARIO UCI POR MEDICINA ESPECIALIZADA ***> <*> 28/feb/23 10:01 - HOSPITALIZACION CUIDADO INTENSIVO ADULTO Concepto: EVOLUCION NEUROCIRUGIA DIAGNOSTICOS 1. Trauma craneoencefálico severo 2. Postoperatorio de hemicraniectomía descompresiva 24/02/23 3. Drenaje de colección subdural y epidural 4. hipernatremia hiperclorémica ya tolerando retiro de soporte vasoactivo acoplado a ventilación mecánica CC: herida quirúrgica sin secreción activa, rinoliquia escasa el día de ayer hoy no presenta, edema periorbital izquierdo bilateral, pupilas isocóricas 2mm hiporreactivas, disminución del fúngus cerebri, puntodesecrección serohemática a través de bordes inferior de herida, sedación profunda rass-4 reflejos de tallo presente. no postura de flexión o extensión anormal. ABDOMEN: herida de bolsillo de craneotomía en flanco izquierdo cubierto con gasas estériles y fijo. EXTREMIDADES: Extremidades eutróficas, múltiples escuriaciones en miembros superiores e inferiores, herida post traumática en codo izquierdo, escoriación en codo derecho, sin signos clínicos de trombosis venosa profunda, fuerza muscular y reflejos osteotendinosos conservados en las cuatro extremidades, catéter central femoral izquierdo funcional. HERIDA DE CRANIECTOMIA, EN CICATRIZACIÓN SIN SANGRADO ACTIVO SIN SECRECIÓN Paciente masculino de 21 años de edad con traumatismo craneoencefálico severo en postquirúrgico día 4 de hemicraniectomía descompresiva con drenaje de hematomas epidural subdural intraparenquimatoso, escuriación, con choque hipovolémico en corrección, en espera de tomografía control, disminución del fúngus cerebri, según tomografía se definirá retiro de sedación para valorar respuesta neural, se indica punto de sutura para control de secreción serohemática. DIAGNOSTICOS ° FRACTURA DE LA BOVEDA DEL CRANEO: ° HEMORRAGIA EPIDURAL: ° HEMORRAGIA SUBDURAL TRAUMATICA: ° MOTOCICLISTA LESIONADO POR COLISION CON AUTOMOVIL, CAMIONETA O FURGONETA: PASAJERO LESIONADO EN ACCIDENTE DE TRANSITO: Dr. HAROLD PALMERA PINEDA			
Impreso por	EDNA JAZMIN ESPINOSA MORENO	22/03/2023 14:01:31	18 de 78

Servicio de Ingreso	Fecha de Ingreso	Servicio de Egreso	Fecha Egreso
Hospitalizacion Cuidado Intensivo A	24/02/2023 14:28:00	Hospitalizacion Cuidado Intensivo Adu	17/03/2023 7:22:13
***** EVOLUCIÓN<=> MANEJO INTRAHOSPITALARIO UCI POR MEDICINA ESPECIALIZADA ***** <*> 28/feb/23 20:39 - HOSPITALIZACION CUIDADO INTENSIVO ADULTO Concepto: UNIDAD DE CUIDADOS INTENSIVOS FECHA DE INGRESO: 24/02/2023 FECHA DE EVOLUCION: 28/02/2023 - Noche DIAS DE ESTANCIA: 04 MEDICO ESPECIALISTA: Dra. Carolina Castro Charry JUSTIFICACION DE REQUERIMIENTO EN LA UNIDAD DE CUIDADOS INTENSIVOS 1. Soporte ventilatorio mecánico invasivo 2. Requerimiento de monitorización continua cardiovascular, hemodinámica, respiratoria, neurológica y electrocardiográfica 3. Alto riesgo de complicaciones arritmia maligna, evento coronario, evento cerebro vascular, falla respiratoria, choque y/o muerte súbita 4. Tratamiento médico especializado 5. Estudios complementarios especializados 6. Bajo efectos de sedo-analgesia DIAGNOSTICOS 1. Trauma craneoencefálico severo 2. Post inmediato craniectomía descompresiva 3. Drenaje de colección subdural y epidural EXAMEN FISICO Paciente masculino, tolerando nutrición enteral, bajo efectos de sedo analgesia, bajo ventilación mecánica invasiva, con monitorización continua multisistémica - TA: 145/88 mmHg - FC: 100 Lat/min - FR: 14 Resp/min/VMI - SaTo2: 100% - FiO2: 35% - Glucometría: 164 mg/dl - Diuresis: 1.0 cc/kg/hra CC: Normocefalo, hematoma en ojo derecho mas edema palpebral, herida de craneotomía cubierta con gasas esteriles y fixomull, pupilas isocóricas 2 izquierda, 2 derecha, mucosa oral húmeda, cuello móvil, sin adenopatías y sin ingurgitación yugular, tiroides normal, no se encuentran nódulos, no soplos carotídeos, con tubo endotraqueal #7.5 fijo en 22 cm bien posicionado. TORAX: Simétrico, ruidos cardiacos ritmicos, no se encuentran soplos y no se encuentran terceros ruidos, a nivel pulmonar murmullo vesicular presente en todos los campos. ABDOMEN: Blando, depresible, no doloroso con la palpación, no se encuentran masas o megalias, peristalsis presente, con bolsillo de craneotomía en flanco izquierdo cubierto con gasas esteriles y fixomull. GENITO-URINARIO: normo configurados externamente, micción espontanea en forma adecuada por sonda vesical. EXTREMIDADES: Extremidades eutróficas, multiples escoriaciones en miembros superiores e inferiores, herida post traumatica en codo izquierdo, esfacelacion en codo derecho, sin signos clinicos de trombosis venosa profunda, fuerza muscular y reflejos osteotendinosos conservados en las cuatro extremidades, cateter central femoral izquierdo funcional. NEUROLOGICO: Bajo efectos de analgesia con Ramsay de 5 y Rass -2 VIAS DE ACCESO 1. central femoral izquierdo del (24/02/2023) 2. periferico miembro superior izquierdo del (27/02/2023) MEDICAMENTOS EN INFUSION - lactato de ringer al medio - midazolam - fentanyl - potasio PREVIAS NORMAS DE SEGURIDAD INSTAURADAS MEDIDAS DE USO DE ELEMENTOS DE PROTECCIÓN PERSONAL NECESARIOS PARA EVITAR LA TRANSMISIÓN U CONTAMINACIÓN CRUZADA EN LA ACTUAL PANDEMIA SARS-COV 2 (COVID 19) SE INICIA VALORACIÓN:			
Impreso por	EDNA JAZMIN ESPINOSA MORENO	22/03/2023 14:01:31	19 dc 78

Paciente: ANDRES PRADA CALDERON

Nro Historia:

Edad: 21 Años - Sexo Masculino - POLICIA METROPOLITANA DE IBAGUE ** UCI ADULTOS 2023 **

Cédula 1007443140

Servicio de Ingreso	Fecha de Ingreso	Servicio de Egreso	Fecha Egreso
Hospitalizacion Cuidado Intensivo A	24/02/2023 14:28:00	Hospitalizacion Cuidado Intensivo Adu	17/03/2023 7:22:13
Paciente masculino de 21 años de edad, Diagnóstico: trauma craneoencefálico severo/post inmediato craniectomía descompresiva/drenaje de colección subdural y epidural, cursando en el 4to día de manejo en la unidad de cuidados intensivos, bajo soporte ventilatorio mecánico invasivo, monitoria continua multisistémica, especialmente cardiovascular, neurológica, respiratoria, electrocardiográfico, seguimiento infeccioso, presentando evolución estable, lenta a la mejoría, hemodinámicamente tendiente a la taquicardia, en ritmo sinusal, normotenso, sin soporte vasoactivo, acoplado a la ventilación mecánica invasiva, bajo sedoanalgesia, con alto gasto urinario, tolerando la nutrición enteral, buen control glucométrico, bajo nuevo esquema de transfusión de hemoderivados (plaquetas), afebril, en manejo antimicrobiano de amplio espectro, sirs en espera de modulación, así como de otros estudios de extensión, considerando pronóstico reservado. Se continua igual manejo medico por el momento. DIAGNOSTICOS ° FRACTURA DE LA BOVEDA DEL CRANEO: ° HEMORRAGIA EPIDURAL: ° HEMORRAGIA SUBDURAL TRAUMATICA: ° MOTOCICLISTA LESIONADO POR COLISION CON AUTOMOVIL, CAMIONETA O FURGONETA: PASAJERO LESIONADO EN ACCIDENTE DE TRANSITO: Dr. CAROLINA CASTRO CHARRY ***** <*** EVOLUCIÓN<==> MANEJO INTRAHOSPITALARIO UCI POR MEDICINA ESPECIALIZADA ***> <*> 01/mar/23 07:50 - HOSPITALIZACION CUIDADO INTENSIVO ADULTO Concepto: UNIDAD DE CUIDADOS INTENSIVOS FECHA DE INGRESO: 24/02/2023 FECHA DE EVOLUCION: 01/03/2023 -DIA DIAS DE ESTANCIA: 05 MEDICO ESPECIALISTA: Dr. Juan Manuel Tenorio JUSTIFICACION DE REQUERIMIENTO EN LA UNIDAD DE CUIDADOS INTENSIVOS 1. Soporte ventilatorio mecánico invasivo 2. Requerimiento de monitorización continua cardiovascular, hemodinámica, respiratoria, neurológica y electrocardiográfica 3. Alto riesgo de complicaciones arritmia maligna, evento coronario, evento cerebro vascular, falla respiratoria, choque y/o muerte súbita 4. Tratamiento médico especializado 5. Estudios complementarios especializados 6. Bajo efectos de sedo-analgesia DIAGNOSTICOS 1. Trauma craneoencefálico severo 2. Post inmediato craniectomía descompresiva 3. Drenaje de colección subdural y epidural ----- EXAMEN FISICO ----- Paciente masculino, tolerando nutrición enteral, bajo efectos de sedo analgesia, bajo ventilación mecánica invasiva, con monitorización continua multisistémica - TA: 153/76 mmHg - FC: 110 Lat/min - FR: 14 Resp/min/VMI - SaTo2: 99% - FiO2: 30% - Glucometria: 232 mg/dl - Diuresis: 0.9 cc/kg/hra CC: Normocefalo, hematoma en ojo derecho mas edema palpebral, herida de crancotomia cubierta con gasas esteriles y fixomull, pupilas isocoricas 2 izquierda, 2 derecha, mucosa oral húmeda, cuello móvil, sin adenopatías y sin ingurgitación yugular, tiroides normal, no se encuentran nódulos, no soplos carotídeos, con tubo endotraqueal #7.5 fijo en 22 cm bien posicionado. TORAX: Simétrico, ruidos cardiacos rítmicos, no se encuentran soplos y no se encuentran terceros ruidos, a nivel pulmonar murmullo vesicular presente en todos los campos. ABDOMEN: Blando, depresible, no doloroso con la palpación, no se encuentran masas o megalias, peristalsis presente, con bolsillo de crancotomia en flanco izquierdo cubierto con gasas esteriles y fixomull. GENITO-URINARIO: normo configurados externamente, micción espontanea en forma adecuada por sonda vesical. EXTREMIDADES: Extremidades eutróficas, multiples esoriaciones en miembros superiores e inferiores, herida post traumatica en codo izquierdo, esfacelacion en codo derecho, sin signos clinicos de trombosis venosa profunda, fuerza muscular y reflejos osteotendinosos conservados en las cuatro extremidades, cateter central femoral izquierdo funcional.			
Impreso por	EDNA JAZMIN ESPINOSA MORENO	22/03/2023 14:01:31	20 de 78

Paciente: ANDRES PRADA CALDERON Nro Historia:
Edad: 21 Años - Sexo Masculino - POLICIA METROPOLITANA DE IBAGUE ** UCI ADULTOS 2023 ** Cédula 1007443140

Servicio de Ingreso	Fecha de Ingreso	Servicio de Egreso	Fecha Egreso
Hospitalizacion Cuidado Intensivo A	24/02/2023 14:28:00	Hospitalizacion Cuidado Intensivo Adu	17/03/2023 7:22:13
NEUROLÓGICO: Bajo efectos de analgesia con Ramsay de 5 y RASS -2			
VIAS DE ACCESO 1. central femoral izquierdo del (24/02/2023) 2. periférico miembro superior izquierdo del (27/02/2023)			
MEDICAMENTOS EN INFUSION - lactato de ringer al medio - midazolam - fentanyl - potasio			
PARACLINICOS _ Hematocrito en 32.0, hemoglobina en 11.1, leucocitos en 13.3, neutrófilos en 88.3, linfocitos en 7.5, plaquetas en 88.000 _ Electrolitos con sodio en 169.7, potasio en 3.81, cloro en 142.3, calcio en 7.91, magnesio en 3.81 _ Función renal con Bun en 51.9, creatinina en 3.32 _ TP en 20.5, TPT en 37.4, INR en 1.73			
PREVIAS NORMAS DE SEGURIDAD INSTAURADAS MEDIDAS DE USO DE ELEMENTOS DE PROTECCIÓN PERSONAL NECESARIOS PARA EVITAR LA TRANSMISIÓN U CONTAMINACIÓN CRUZADA EN LA ACTUAL PANDEMIA SARS-COV 2 (COVID 19) SE INICIA VALORACIÓN:			
paciente masculino de 21 años de edad, en post operatorio de cirugía de cráneo por trauma agudo, con complicaciones metabólicas y renales y respiratorias, neurológicamente el paciente se encuentra bajo sedación con midazolam y fentanyl para un Ramsay de 6 y RASS - 4, pupilar bilateral simétricas con lentitud de contracción izquierda, una ventana corta de sedación, se observan movimientos de las cuatro extremidades, pero se reinicia para neuro protección, desde el punto de vista metabólico se encuentra con un pH normal, en equilibrio, sin embargo con hipercloremia de 142, hipernatremia de 170 en estas condiciones se calcula una reposición de 8 l de solución hipotónica al 0.3% que se administrará en las próximas 60 horas, con administración de nutrición enteral, se reduce el aporte calórico a la mitad en vista de que presenta hiperglucemias inaceptables en el contexto del enfermo, recibió dos dosis de insulina, con falla renal, con gasto urinario de 0.9 ml por kilo, observamos un incremento de la creatinina de 3.14 a 3.32 por lo que volvemos a calcular el suministro de volumen, se administrado unidades de plaquetas, con recuperación parcial que de momento no requiere nueva reposición y que se supervisara junto con la creatinina hay elevación concomitante del nitrógeno ureico y de la urea. Se observa hipocalcemia cuya corrección no se considera necesario iniciar en vista del trastorno metabólico concomitante, hay exceso de magnesio que podría ser relacionado con hemoconcentración causada por el estado hiperosmolar que contribuye también al deterioro neurológico y que requiere corrección inmediata, en los tiempos de coagulación observamos una prolongación de la INR que de momento no requiere medidas terapéuticas. Paciente con deterioro de la función renal secundario en primer lugar a la hipovolemia aguda severa, con un estado hiperadrenérgico concomitante al trauma, seguido del requerimiento de neuro protección con administración de soluciones en este momento, al cuarto día del trauma, se considera que es prioritario resolver el metabólico que induciría mayor deterioro neurológico, se procede a una modificación total del esquema de administración de líquidos.			
DIAGNOSTICOS ° FRACTURA DE LA BOVEDA DEL CRANEO: ° HEMORRAGIA EPIDURAL: ° HEMORRAGIA SUBDURAL TRAUMATICA: ° MOTOCICLISTA LESIONADO POR COLISION CON AUTOMOVIL, CAMIONETA O FURGONETA: PASAJERO LESIONADO EN ACCIDENTE DE TRANSITO:			
EXAMENES Y PROCEDIMIENTOS ORDENADOS <> Orden Nro. 114464 - HOSPITALIZACION CUIDADO INTENSIVO ADULTO * ACIDO LACTICO -LACTATO - * CALCIO POR COLORIMETRIA - * CLORO [CLORURO] - * CREATININA EN SUERO ORINA U OTROS - * GASES ARTERIALES (EN REPOSO O EN EJERCICIO) - * HEMOGRAMA III METODO AUTOMATICO [HEMOGLOBINA HEMATOCRITO RECUENTO DE ERITROCITOS RECUENTO PLAQUETAS) - * MAGNESIO - * NITROGENO UREICO [BUN] - * Portátiles sin fluoroscopia e intensificador de imágenes (practicado en habitación UCI RN o quirófanos) al valor del estudio agregar - * POTASIO - * PROCALCITONINA - * RADIOGRAFIA DE TORAX (P A O A P LATERAL DECUBITO LATERAL OBLICUAS O LATERAL CON BARIO) - * SODIO - * TIEMPO DE PROTROMBINA [PT] - * TIEMPO DE TROMBOPLASTINA PARCIAL [PTT] - <> Orden Nro. 114465 - HOSPITALIZACION CUIDADO INTENSIVO ADULTO * TERAPIA FISICA INTEGRAL INTEGRAL - * TERAPIA RESPIRATORIA INTEGRAL SOD - <> Orden Nro. 114467 - HOSPITALIZACION CUIDADO INTENSIVO ADULTO * POTASIO - Dr. JUAN MANUEL TENORIO SALAZAR			
Impreso por	EDNA JAZMIN ESPINOSA MORENO	22/03/2023 14:01:31	21 de 78

Paciente:

ANDRES PRADA CALDERON

Nro Historia:

Edad:

21 Años - Sexo Masculino - POLICIA METROPOLITANA DE IBAGUE ** UCI ADULTOS 2023 **

Cédula

1007443140

Servicio de Ingreso	Fecha de Ingreso	Servicio de Egreso	Fecha Egreso
Hospitalización Cuidado Intensivo A	24/02/2023 14:28:00	Hospitalización Cuidado Intensivo Adu	17/03/2023 7:22:13

***** EVOLUCIÓN<==> MANEJO INTRAHOSPITALARIO UCI POR MEDICINA ESPECIALIZADA *****

<*> 01/mar/23 19:28 - HOSPITALIZACION CUIDADO INTENSIVO ADULTO

Concepto:

UNIDAD DE CUIDADOS INTENSIVOS

FECHA DE INGRESO: 24/02/2023

FECHA DE EVOLUCION: 01/03/2023 -noche

DIAS DE ESTANCIA: 05

MEDICO ESPECIALISTA: Dr. Juan Manuel Tenorio

JUSTIFICACION DE REQUERIMIENTO EN LA UNIDAD DE CUIDADOS INTENSIVOS

1. Soporte ventilatorio mecánico invasivo

2. Requerimiento de monitorización continua cardiovascular, hemodinámica, respiratoria, neurológica y electrocardiográfica

3. Alto riesgo de complicaciones arritmia maligna, evento coronario, evento cerebro vascular, falla respiratoria, choque y/o muerte súbita

4. Tratamiento médico especializado

5. Estudios complementarios especializados

6. Bajo efectos de sedo-analgesia

DIAGNOSTICOS

1. Trauma craneoencefálico severo

2. Post inmediato craniectomía descompresiva

3. Drenaje de colección subdural y epidural

EXAMEN FISICO

Paciente masculino, tolerando nutrición enteral, bajo efectos de sedo analgesia, bajo ventilación mecánica invasiva, con monitorización continua multisistémica

- TA: 153/76 mmHg

- FC: 110 Lat/min

- FR: 14 Resp/min/VMI

- SaTo2: 99%

- FiO2: 30%

- Glucometria: 232 mg/dl

- Diuresis: 0.9 cc/kg/hra

CC: Normocefalo, hematoma en ojo derecho mas edema palpebral, herida de craniotomia cubierta con gasas esteriles y fixomull, pupilas isocoricas 2 izquierda, 2 derecha, mucosa oral húmeda, cuello móvil, sin adenopatías y sin ingurgitación yugular, tiroides normal, no se encuentran nódulos, no soplos carotídeos, con tubo endotraqueal #7.5 fijo en 22 cm bien posicionado.

TORAX: Simétrico, ruidos cardiacos ritmicos, no se encuentran soplos y no se encuentran terceros ruidos, a nivel pulmonar murmullo vesicular presente en todos los campos.

ABDOMEN: Blando, depresible, no doloroso con la palpación, no se encuentran masas o megalias, peristalsis presente, con bolsillo de craniotomía en flanco izquierdo cubierto con gasas esteriles y fixomull.

GENITO-URINARIO: normo configurados externamente, micción espontanea en forma adecuada por sonda vesical.

EXTREMIDADES: Extremidades eutróficas, multiples escoriaciones en miembros superiores e inferiores, herida post traumatica en codo izquierdo, esfacelacion en codo derecho, sin signos clinicos de trombosis venosa profunda, fuerza muscular y reflejos osteotendinosos conservados en las cuatro extremidades, cateter central femoral izquierdo funcional.

NEUROLOGICO: Bajo efectos de analgesia con Ramsay de 5 y Rass -2

VIAS DE ACCESO

1. central femoral izquierdo del (24/02/2023)

2. periferico miembro superior izquierdo del (27/02/2023)

MEDICAMENTOS EN INFUSION

- lactato de ringer al medio

- midazolam

- fentanyl

- potasio

PREVIAS NORMAS DE SEGURIDAD INSTAURADAS MEDIDAS DE USO DE ELEMENTOS DE PROTECCIÓN PERSONAL NECESARIOS PARA EVITAR LA TRANSMISIÓN U CONTAMINACIÓN CRUZADA EN LA ACTUAL PANDEMIA SARS-COV 2 (COVID 19) SE INICIA VALORACIÓN:

Impreso por:

EDNA JAZMIN ESPINOSA MORENO

22/03/2023

14:01:31

22

de 78

Paciente: ANDRES PRADA CALDERON

Nro Historia:

Edad: 21 Años - Sexo Masculino - POLICIA METROPOLITANA DE IBAGUE ** UCI ADULTOS 2023 **

Cédula 1007443140

Servicio de Ingreso	Fecha de Ingreso	Servicio de Egreso	Fecha Egreso
Hospitalizacion Cuidado Intensivo A	24/02/2023 14:28:00	Hospitalizacion Cuidado Intensivo Adu	17/03/2023 7:22:13
paciente masculino de 21 años de edad, paciente con insuficiencia renal y trastorno metabólico severo dado por hipernatremia hipercloremia sin acidosis, con insuficiencia ventilatoria bajo soporte ventilatorio mecánico, superado el requerimiento de vasos activos, bajo sedación con midazolam y fentanyl en busca de sedación profunda para neuro protección luego de cirugía de cráneo posterior trauma craneo encefálico en accidente de carretera. Ha mantenido la estabilidad hemodinámica, con tendencia a la taquicardia, un gasto urinario acorde con el aporte hídrico ajustado para el trastorno hidroelectrolítico en busca de recuperar la función renal. El día de hoy se revisará nuevamente estado metabólico, función renal, respuesta inflamatoria sistémica, tiempos de coagulación, plaquetas, que se encuentran parcialmente corregidas. recibimos reporte de cultivo de secreción traqueal que nos permite suspender la vancomicina por su nefrotoxicidad y cambiar la clindamicina con lo que se buscan concentraciones serosas que por un lado traten de infección, y por otro lado protegen el segmento craneano óseo marsupial izado en abdomen DIAGNOSTICOS * FRACTURA DE LA BOVEDA DEL CRANEO: * HEMORRAGIA EPIDURAL: * HEMORRAGIA SUBDURAL TRAUMATICA: * MOTOCICLISTA LESIONADO POR COLISION CON AUTOMOVIL, CAMIONETA O FURGONETA: PASAJERO LESIONADO EN ACCIDENTE DE TRANSITO: EXAMENES Y PROCEDIMIENTOS ORDENADOS <*> Orden Nro. 114491 - HOSPITALIZACION CUIDADO INTENSIVO ADULTO * TERAPIA FISICA INTEGRAL INTEGRAL - * TERAPIA RESPIRATORIA INTEGRAL SOD - <*> Orden Nro. 114492 - HOSPITALIZACION CUIDADO INTENSIVO ADULTO * TOMOGRAFIA AXIAL COMPUTADA DE ABDOMEN Y PELVIS (ABDOMEN TOTAL CONTRASTADO) - con contraste <*> Orden Nro. 114493 - HOSPITALIZACION CUIDADO INTENSIVO ADULTO * CALCIO POR COLORIMETRIA - * CLORO [CLORURO] - * CREATININA EN SUERO ORINA U OTROS - * GASES ARTERIALES (EN REPOSO O EN EJERCICIO) - * HEMOGRAMA III METODO AUTOMATICO [HEMOGLOBINA HEMATOCRITO RECUENTO DE ERITROCITOS RECUENTO PLAQUETAS] - * MAGNESIO - * NITROGENO UREICO [BUN] - * PortAtiles sin fluoroscopia e intensificador de imágenes (practicado en habitación UCI RN o quirófanos) al valor del estudio agregar - * POTASIO - * RADIOGRAFIA DE TORAX (P A O A P LATERAL DECUBITO LATERAL OBLICUAS O LATERAL CON BARIO) - * SODIO - * TIEMPO DE PROTROMBINA [PT] - * TIEMPO DE TROMBOPLASTINA PARCIAL [PTT] - Dr. JUAN MANUEL TENORIO SALAZAR ***** <*** EVOLUCIÓN<==> MANEJO INTRAHOSPITALARIO UCI POR MEDICINA ESPECIALIZADA ***> <*> 02/mar/23 11:32 - HOSPITALIZACION CUIDADO INTENSIVO ADULTO Concepto: UNIDAD DE CUIDADOS INTENSIVOS FECHA DE INGRESO: 24/02/2023 FECHA DE EVOLUCION: 02/03/2023 -DIA DIAS DE ESTANCIA: 06 MEDICO ESPECIALISTA: Dr. Juan Manuel Tenorio JUSTIFICACION DE REQUERIMIENTO EN LA UNIDAD DE CUIDADOS INTENSIVOS 1. Soporte ventilatorio mecánico invasivo 2. Soporte inotropico con dobutamina 3. Requerimiento de monitorización continua cardiovascular, hemodinámica, respiratoria, neurológica y electrocardiográfica 4. Alto riesgo de complicaciones arritmia maligna, evento coronario, evento cerebro vascular, falla respiratoria, choque y/o muerte súbita 5. Tratamiento médico especializado 6. Estudios complementarios especializados 7. Bajo efectos de sedo-analgesia DIAGNOSTICOS 1. Trauma craneoencefálico severo 2. Post inmediato craniectomía descompresiva 3. Drenaje de colección subdural y epidural 4. Falla renal aguda EXAMEN FISICO Paciente masculino, tolerando nutrición enteral, bajo soporte con dobutamina, bajo efectos de sedo analgesia, bajo ventilación mecánica invasiva, con monitorización continua multisistémica - TA: 141/75 mmHg Impreso por EDNA JAZMIN ESPINOSA MORENO 22/03/2023 14:01:31 23 de 78			

Paciente: ANDRES PRADA CALDERON

Nro Historia:

Edad: 21 Años - Sexo Masculino - POLICIA METROPOLITANA DE IBAGUE ** UCI ADULTOS 2023 **

Cédula 1007443140

Servicio de Ingreso	Fecha de Ingreso	Servicio de Egreso	Fecha Egreso
Hospitalización Cuidado Intensivo A	24/02/2023 14:28:00	Hospitalización Cuidado Intensivo Adu	17/03/2023 7:22:13
- FC: 122 Lat/min - FR: 14 Resp/min/VMI - SaTo2: 100% - FiO2: 30% - Glucometria: 171 mg/dl - Diuresis: 1.0 cc/kg/hra CC: Normocefalo, hematoma en ojo derecho mas edema palpebral, herida de crancotomia cubierta con gasas esteriles y fixomull, pupilas isocoricas 2 izquiera, 2 derecha, mucosa oral húmeda, cuello móvil, sin adenopatias y sin ingurgitación yugular, tiroides normal, no se encuentran nódulos, no soplos carotídeos, con tubo endotraqueal #7.5 fijo en 22 cm bien posicionado. TORAX: Simétrico, ruidos cardiacos rítmicos, no se encuentran soplos y no se encuentran terceros ruidos, a nivel pulmonar murmullo vesicular presente en todos los campos. ABDOMEN: Blando, depresible, no doloroso con la palpación, no se encuentran masas o megalias, peristalsis presente, con bolsillo de crancotomia en flanco izquierdo cubierto con gasas esteriles y fixomull. GENITO-URINARIO: normo configurados externamente, micción espontanea en forma adecuada por sonda vesical. EXTREMIDADES: Extremidades eutróficas, multiples esoriaciones en miembros superiores e inferiores, herida post traumatica en codo izquierdo, esfacelacion en codo derecho, sin signos clínicos de trombosis venosa profunda, fuerza muscular y reflejos osteotendinosos conservados en las cuatro extremidades, cateter central femoral izquierdo funcional. NEUROLOGICO: Bajo efectos de analgesia con Ramsay de 5 y Rass -2 VIAS DE ACCESO 1. central femoral izquierdo del (24/02/2023) 2. periferico miembro superior izquierdo del (27/02/2023) MEDICAMENTOS EN INFUSION - solucion hipotonica al 0.2% - midazolam - fentanyl PARACLINICOS _ Hematocrito en 36.4, hemoglobina en 11.6, leucocitos en 16.4, neutrófilos en 79.7, linfocitos en 9.9, plaquetas en 60.000 _ Electrolitos con sodio en 165.2, potasio en 4.00, cloro en 142.3, calcio en 7.89, magnesio en 2.64 _ Función renal con Bun en 49.1, creatinina en 3.45 _ TP en 19.2, TPT en 33.2, INR en 1.61 _ Acido lactico en 2.30, procalcitonina en 20.9 PREVIAS NORMAS DE SEGURIDAD INSTAURADAS MEDIDAS DE USO DE ELEMENTOS DE PROTECCIÓN PERSONAL NECESARIOS PARA EVITAR LA TRANSMISIÓN U CONTAMINACIÓN CRUZADA EN LA ACTUAL PANDEMIA SARS-COV 2 (COVID 19) SE INICIA VALORACIÓN: paciente masculino de 21 años de edad, en el sexto día de manejo en la unidad de cuidados intensivos, bajo soporte ventilatorio mecánico invasivo, monitorea continua multisistémica especialmente neurológica, hemodinámica, cardiovascular e infecciosa, electrocardiográfica en contexto de paciente en estado de choque neurogénico e hipovolémico que ingresa con insuficiencia respiratoria aguda mixta en estado post operatorio por parte del servicio de neurocirugia donde realizan crancotomia descompresiva esquirlectomia y lavado encefálico bajo manejo antimicrobiano de amplio espectro quien ha requerido múltiples transfusiones de hemoderivados para poder compensar estado hipovolemia en el momento sin soporte vasoactivo habiendo requerido inicialmente con noradrenalina que se logró suspender hace más de 3 días presentando en el momento mejor control de cifras tensionales gracias a dosis diaria de losartan 50 mg por tendencia a la hipertensión arterial, con presencia de hiperbolemia dado por signos de anasarca además de balance positivo elevado, quien persiste un exudado ligeramente elevados también por lo cual el día de hoy se decide iniciar diuréticos de tipo asa asociado inotropia con dubutamina para mejorar perfusión renal y con esto intentar la modulación de la falla renal aguda actual presentando leucocitosis y neutrofilia así como plaquetopenia moderada, sin anemia y con estabilidad de la hemoglobina respecto a los últimos días posterior a las dos últimas transfusiones de glóbulos rojos empaquetado, presentando un desequilibrio hidroelectrolítico con hipernatremia persistente ya en manejo con soluciones y agua libre, presentando tiempos de coagulación con menor prolongación y procalcitonina que persiste positiva con manejo antimicrobiano de amplio espectro guiado por cultivos, con presencia de gases arteriales que evidencian una leve acidemia metabólica compensada con adecuados indices de oxigenación, estuvo presentando una leve hiperglicemias por lo cual se suspendió manejo corticoide el día de ayer, presentando adecuada tolerancia de la nutrición enteral aún sin deposiciones decidiendo dejar bisacodilo 5 mg cada 12 horas, a la espera de tránsito intestinal, continuando igual el resto de manejo médico instaurado, a la espera de evolución y según respuesta al manejo diurético e inotrópico se seguirá la necesidad de evaluación por nefrología para realización de terapia de reemplazo renal, considerando pronóstico reservado PLAN DE TRATAMIENTO - contra remision a hospitalización - terapia respiratoria intensiva - cubrimiento antibiotico con clindamicina por estafilococo aureus - seguimiento por neurocirugia DIAGNOSTICOS Impreso por EDNA JAZMIN ESPINOSA MORENO 22/03/2023 14:01:31 24 de 78			

Paciente: ANDRES PRADA CALDERON

Nro Historia:

Edad: 21 Años - Sexo Masculino - POLICIA METROPOLITANA DE IBAGUE ** UCI ADULTOS 2023 **

Cédula 1007443140

Servicio de Ingreso	Fecha de Ingreso	Servicio de Egreso	Fecha Egreso
Hospitalizacion Cuidado Intensivo A	24/02/2023 14:28:00	Hospitalizacion Cuidado Intensivo Adu	17/03/2023 7:22:13
° FRACTURA DE LA BOVEDA DEL CRANEO: ° HEMORRAGIA EPIDURAL: ° HEMORRAGIA SUBDURAL TRAUMATICA: ° MOTOCICLISTA LESIONADO POR COLISION CON AUTOMOVIL, CAMIONETA O FURGONETA: PASAJERO LESIONADO EN ACCIDENTE DE TRANSITO: Dr. JUAN MANUEL TENORIO SALAZAR ***** <*** EVOLUCIÓN<=> MANEJO INTRAHOSPITALARIO UCI POR MEDICINA ESPECIALIZADA ***> <*> 02/mar/23 20:40 - HOSPITALIZACION CUIDADO INTENSIVO ADULTO Concepto: UNIDAD DE CUIDADOS INTENSIVOS FECHA DE INGRESO: 24/02/2023 FECHA DE EVOLUCION: 02/03/2023 - Noche DIAS DE ESTANCIA: 06 MEDICO ESPECIALISTA: Dr. Juan Manuel Tenorio JUSTIFICACION DE REQUERIMIENTO EN LA UNIDAD DE CUIDADOS INTENSIVOS 1. Soporte ventilatorio mecánico invasivo 2. Soporte inotropico con dobutamina 3. Requerimiento de monitorización continua cardiovascular, hemodinámica, respiratoria, neurológica y electrocardiográfica 4. Alto riesgo de complicaciones arritmia maligna, evento coronario, evento cerebro vascular, falla respiratoria, choque y/o muerte súbita 5. Tratamiento médico especializado 6. Estudios complementarios especializados 7. Bajo efectos de sedo-analgesia DIAGNOSTICOS 1. Trauma craneoencefálico severo 2. Post inmediato craniectomía descompresiva 3. Drenaje de colección subdural y epidural 4. Falla renal aguda ----- EXAMEN FISICO ----- Paciente masculino, tolerando nutrición enteral, bajo soporte con dobutamina, bajo efectos de sedo analgesia, bajo ventilación mecánica invasiva, con monitorización continua multisistémica - TA: 142/75 mmHg - FC: 112 Lat/min - FR: 14 Resp/min/VMI - SaTo2: 100% - FiO2: 30% - Glucometría: 229 mg/dl - Diuresis: 1.4 cc/kg/hra CC: Normocefalo, hematoma en ojo derecho mas edema palpebral, herida de craniotomia cubierta con gasas esteriles y fixomull, pupilas isocoricas 2 izquierda, 2 derecha, mucosa oral húmeda, cuello móvil, sin adenopatías y sin ingurgitación yugular, tiroides normal, no se encuentran nódulos, no soplos carotídeos, con tubo endotraqueal #7.5 fijo en 22 cm bien posicionado. TORAX: Simétrico, ruidos cardiacos rítmicos, no se encuentran soplos y no se encuentran terceros ruidos, a nivel pulmonar murmullo vesicular presente en todos los campos. ABDOMEN: Blando, depresible, no doloroso con la palpación, no se encuentran masas o megalias, peristalsis presente, con bolsillo de craniotomia en flanco izquierdo cubierto con gasas esteriles y fixomull. GENITO-URINARIO: normo configurados externamente, micción espontanea en forma adccuada por sonda vesical. EXTREMIDADES: Extremidades eutróficas, multiples escoriaciones en miembros superiores e inferiores, herida post traumatica en codo izquierdo, esfacelacion en codo derecho, sin signos clinicos de trombosis venosa profunda, fuerza muscular y reflejos osteotendinosos conservados en las cuatro extremidades, cateter central femoral izquierdo funcional. NEUROLOGICO: Bajo efectos de analgesia con Ramsay de 5 y Rass -2 VIAS DE ACCESO 1. central femoral izquierdo del (24/02/2023) 2. periferico miembro superior izquierdo del (27/02/2023) MEDICAMENTOS EN INFUSION Impreso por EDNA JAZMIN ESPINOSA MORENO 22/03/2023 14:01:31 25 de 78			

Paciente: ANDRES PRADA CALDERON

Nro Historia:

Edad: 21 Años - Sexo Masculino - POLICIA METROPOLITANA DE IBAGUE ** UCI ADULTOS 2023 **

Cédula 1007443140

Servicio de Ingreso	Fecha de Ingreso	Servicio de Egreso	Fecha Egreso
Hospitalizacion Cuidado Intensivo A	24/02/2023 14:28:00	Hospitalizacion Cuidado Intensivo Adu	17/03/2023 7:22:13
- solución hipotónica al 0.2% - midazolam - fentanyl - dobutamina PREVIAS NORMAS DE SEGURIDAD INSTAURADAS MEDIDAS DE USO DE ELEMENTOS DE PROTECCIÓN PERSONAL NECESARIOS PARA EVITAR LA TRASMISSION U CONTAMINACIÓN CRUZADA EN LA ACTUAL PANDEMIA SARS-COV 2 (COVID 19) SE INICIA VALORACIÓN: Paciente masculino de 21 años de edad, Diagnóstico: trauma craneoencefálico severo/post inmediato craniectomía descompresiva/drenaje de colección subdural y epidural, cursando en el 6to día de manejo en la unidad de cuidados intensivos, bajo soporte ventilatorio mecánico invasivo, soporte inotrópico con dobutamina, monitoria continua multisistémica, especialmente cardiovascular, neurológica, respiratoria, electrocardiográfico, seguimiento infeccioso, presentando evolución estable, lenta a la mejoría, hemodinámicamente tendiente a la taquicardia, en ritmo sinusal, normotenso, ocasionalmente con leve hipertensión, bajo soporte vasoactivo con aminas simpaticomiméticas, para mejorar perfusión multiorgánica, en manejo con losartan 50 mg día, acoplado a la ventilación mecánica invasiva, bajo sedoanalgesia, con buen gasto urinario, tolerando la nutrición enteral, buen control glucométrico, ocasionalmente con hipertensión, afebril, en manejo antimicrobiano de amplio espectro, sirs en espera de modulación, así como de otros estudios de extensión, sin deposiciones hasta el momento, con hipertyimpanismo abdominal, decidiendo solicitar xel momento, eco abdominal total, antes de pensaren la topmadetac abdominal contrastado, teniendo en cuenta el daño renal agudo actual, considerando pronóstico reservado. Se continua igual manejo medico por el momento. DIAGNOSTICOS ° FRACTURA DE LA BOVEDA DEL CRANEO: ° HEMORRAGIA EPIDURAL: ° HEMORRAGIA SUBDURAL TRAUMATICA: ° MOTOCICLISTA LESIONADO POR COLISION CON AUTOMOVIL, CAMIONETA O FURGONETA: PASAJERO LESIONADO EN ACCIDENTE DE TRANSITO: EXAMENES Y PROCEDIMIENTOS ORDENADOS <*> Orden Nro. 114513 - HOSPITALIZACION CUIDADO INTENSIVO ADULTO * ECOGRAFIA DE ABDOMEN TOTAL HIGADO PANCREAS VESICULA VIAS BILIARES RIÑONES BAZO GRANDES VASOS PELVIS Y FLANCOS - Dr. JUAN MANUEL TENORIO SALAZAR ***** <*** EVOLUCIÓN<=> MANEJO INTRAHOSPITALARIO UCI POR MEDICINA ESPECIALIZADA ***> <*> 03/mar/23 08:16 - HOSPITALIZACION CUIDADO INTENSIVO ADULTO Concepto: UNIDAD DE CUIDADOS INTENSIVOS FECHA DE INGRESO: 24/02/2023 FECHA DE EVOLUCION: 03/03/2023 -DIA DÍAS DE ESTANCIA: 07 MEDICO ESPECIALISTA: Dr. Juan Manuel Tenorio JUSTIFICACION DE REQUERIMIENTO EN LA UNIDAD DE CUIDADOS INTENSIVOS 1. Soporte ventilatorio mecánico invasivo 2. Soporte inotrópico con dobutamina 3. Requerimiento de monitorización continua cardiovascular, hemodinámica, respiratoria, neurológica y electrocardiográfica 4. Alto riesgo de complicaciones arritmia maligna, evento coronario, evento cerebro vascular, falla respiratoria, choque y/o muerte súbita 5. Tratamiento médico especializado 6. Estudios complementarios especializados 7. Bajo efectos de sedo-analgesia DIAGNOSTICOS 1. Trauma craneoencefálico severo 2. Post inmediato craniectomía descompresiva 3. Drenaje de colección subdural y epidural 4. Falla renal aguda EXAMEN FISICO Paciente masculino, tolerando nutrición enteral, bajo soporte con dobutamina, bajo efectos de sedo analgesia, bajo ventilación mecánica invasiva, con monitorización continua multisistémica - TA: 128/72 mmHg - FC: 108 Lat/min - FR: 14 Resp/min/VMI - SaTo2: 100% - FiO2: 30% - Glucometría: 182 mg/dl - Diuresis: 1.3 cc/kg/hra Impreso por EDNA JAZMIN ESPINOSA MORENO 22/03/2023 14:01:31 26 de 78			

Paciente: ANDRES PRADA CALDERON

Nro Historia:

Edad: 21 Años - Sexo Masculino - POLICIA METROPOLITANA DE IBAGUE ** UCI ADULTOS 2023 **

Cédula 1007443140

Servicio de Ingreso	Fecha de Ingreso	Servicio de Egreso	Fecha Egreso
Hospitalización Cuidado Intensivo A	24/02/2023 14:28:00	Hospitalización Cuidado Intensivo Adu	17/03/2023 7:22:13
CC: Normocefalo, hematoma en ojo derecho mas edema palpebral, herida de craneotomia cubierta con gasas esteriles y fixomull, pupilas isocoricas 2 izquierda, 2 derecha, mucosa oral húmeda, cuello móvil, sin adenopatias y sin ingurgitación yugular, tiroides normal, no se encuentran nódulos, no soplos carotídeos, con tubo endotraqueal #7.5 fijo en 22 cm bien posicionado. TORAX: Simétrico, ruidos cardiacos ritmicos, no se encuentran soplos y no se encuentran terceros ruidos, a nivel pulmonar murmullo vesicular presente en todos los campos. ABDOMEN: Blando, depresible, no doloroso con la palpación, no se encuentran masas o megalias, peristalsis presente, con bolsillo de craneotomía en flanco izquierdo cubierto con gasas esteriles y fixomull. GENITO-URINARIO: normo configurados externamente, micción espontanea en forma adecuada por sonda vesical. EXTREMIDADES: Extremidades eutróficas, multiples escoriaciones en miembros superiores e inferiores, herida post traumatica en codo izquierdo, esfacelacion en codo derecho, sin signos clinicos de trombosis venosa profunda, fuerza muscular y reflejos osteotendinosos conservados en las cuatro extremidades, cateter central femoral izquierdo funcional. NEUROLOGICO: Bajo efectos de analgesia con Ramsay de 5 y Rass -2 VIAS DE ACCESO 1. central femoral izquierdo del (24/02/2023) 2. periferico miembro superior izquierdo del (27/02/2023) MEDICAMENTOS EN INFUSION - solucion hipotonica al 0.2% - midazolam - fentanyl - dobutamina PARACLINICOS _ Hematocrito en 29.2, hemoglobina en 9.4, leucocitos en 9.9, neutrófilos en 79.0, linfocitos en 11.2, plaquetas en 69,000 _ Electrolitos con sodio en 163.7, potasio en 3.88, cloro en 135.7, calcio en 7.54, magnesio en 2.76 _ Función renal con Bun en 55.1, creatinina en 3.38 _ TP en 12.0, TPT en 37.4, INR en 1.87 PREVIAS NORMAS DE SEGURIDAD INSTAURADAS MEDIDAS DE USO DE ELEMENTOS DE PROTECCIÓN PERSONAL NECESARIOS PARA EVITAR LA TRANSMISIÓN U CONTAMINACIÓN CRUZADA EN LA ACTUAL PANDEMIA SARS-COV 2 (COVID 19) SE INICIA VALORACIÓN: paciente masculino de 21 años de edad, post operatorio de neurocirugía para descompresión por post trauma severo, desde el punto de vista neurológico se encuentra sedación profunda coma neuro protección, observado movimientos espontáneos de miembros y las pupilas son iguales, el punto de vista de la falla renal hay un ligero descenso de la creatinina preservación de un gasto urinario apropiado en 1.2 ml por kilo por hora, el potasio se encuentra dentro del rango normal, el magnesio se ve algo más normal, sigue en descenso, los otros electrolitos en proceso de normalización, los tiempos de coagulación muestran prolongación de INR, hemodinámicamente el paciente muestra una reducción de la frecuencia cardíaca en las últimas horas con tendencia a recuperar hacia valores más normales, con hipernatremia muy severa secundaria a dos intentos de protección neurológico con soluciones hipertónicas, se ha modificado el esquema de administración de líquidos y todas las primeras 20 horas de este cambio ya se observa una respuesta con descenso inicial tanto de la hipercloremia, continuaremos el manejo de esta patología dentro del mismo esquema y mantendremos el monitoreo de la función, luego de la administración de 2 CUPS múltiples de plaquetas se observa el aumento del 50% de este elemento en sangre, persiste plaquetopenia que sube de 60,000 al 90,000, En el examen físico se observa además la presencia de una herida en codo izquierdo que presenta producción de material purulento de olor fétido, por esta razón se indica en estudios de imagen y cultivo de la secreción purulenta, en cavidad oral se empiezan a observar placas blanquecinas pequeñas por lo que se solicita investigación con hidróxido de potasio, desde el punto de vista respiratorio se mantiene con soporte ventilatorio mecánico. PLAN DE TRATAMIENTO - contra remision a hospitalizacion - terapia respiratoria intensiva - cubrimiento antibiotico con clindamicina por estafilococo aureus - seguimiento por neurocirugia DIAGNOSTICOS ° FRACTURA DE LA BOVEDA DEL CRANEO: ° HEMORRAGIA EPIDURAL: ° HEMORRAGIA SUBDURAL TRAUMATICA: ° MOTOCICLISTA LESIONADO POR COLISION CON AUTOMOVIL, CAMIONETA O FURGONETA: PASAJERO LESIONADO EN ACCIDENTE DE TRANSITO: EXAMENES Y PROCEDIMIENTOS ORDENADOS <*> Orden Nro. 114528 - HOSPITALIZACION CUIDADO INTENSIVO ADULTO * TERAPIA RESPIRATORIA INTEGRAL SOD - <*> Orden Nro. 114529 - HOSPITALIZACION CUIDADO INTENSIVO ADULTO * ECOGRAFIA DE TEJIDOS BLANDOS EN LAS EXTREMIDADES SUPERIORES CON TRANSDUCTOR DE 7 MHZ O MAS - MIEMBRO Impreso por EDNA JAZMIN ESPINOSA MORENO 22/03/2023 14:01:31 27 de 78			

Paciente: ANDRES PRADA CALDERON Nro Historia:
Edad: 21 Años - Sexo Masculino - POLICIA METROPOLITANA DE IBAGUE ** UCI ADULTOS 2023 ** Cédula 1007443140

Servicio de Ingreso	Fecha de Ingreso	Servicio de Egreso	Fecha Egreso
Hospitalizacion Cuidado Intensivo A	24/02/2023 14:28:00	Hospitalizacion Cuidado Intensivo Adu	17/03/2023 7:22:13
SUPERIOR IZQUIERDO REGION DEL CODO <*> Orden Nro. 114530 - HOSPITALIZACION CUIDADO INTENSIVO ADULTO * ANTIBIOGRAMA (MIC) MATODO AUTOMATICO - CULTIVO HERIDA CODO IZQUIERDO * COLORACION GRAM Y LECTURA PARA CUALQUIER MUESTRA - CULTIVO HERIDA CODO IZQUIERDO * CULTIVO PARA MICROORGANISMOS AEROBIOS - CULTIVO HERIDA CODO IZQUIERDO <*> Orden Nro. 114531 - HOSPITALIZACION CUIDADO INTENSIVO ADULTO * RADIOGRAFIA DE CODO - CODO IZQUIERDO <*> Orden Nro. 114532 - HOSPITALIZACION CUIDADO INTENSIVO ADULTO * EXAMEN DIRECTO PARA HONGOS [KOH] - <*> Orden Nro. 114533 - HOSPITALIZACION CUIDADO INTENSIVO ADULTO * CALCIO POR COLORIMETRIA - * CLORO [CLORURO] - * CREATININA EN SUERO ORINA U OTROS - * GASES ARTERIALES (EN REPOSO O EN EJERCICIO) - * HEMOGRAMA III METODO AUTOMATICO [HEMOGLOBINA HEMATOCRITO RECUENTO DE ERITROCITOS RECUENTO DE PLAQUETAS] - * MAGNESIO - * NITROGENO UREICO [BUN] - * PortAtiles sin fluoroscopia e intensificador de imAgenes (practicado en habitación UCI RN o quirófanos) al valor del estudio agregar - * POTASIO - * PROCALCITONINA - * RADIOGRAFIA DE TORAX (P A O A P LATERAL DECUBITO LATERAL OBLICUAS O LATERAL CON BARIO) - * SODIO - * TIEMPO DE PROTROMBINA [PT] - * TIEMPO DE TROMBOPLASTINA PARCIAL [PTT] - Dr. JUAN MANUEL TENORIO SALAZAR ***** <*** EVOLUCIÓN<==> MANEJO INTRAHOSPITALARIO UCI POR MEDICINA ESPECIALIZADA ***> <*> 03/mar/23 13:42 - HOSPITALIZACION CUIDADO INTENSIVO ADULTO Concepto: EVOLUCION NEUROCIRUGIA DIAGNOSTICOS 1. Trauma craneoencefálico severo 2. Postoperatorio de hemicraniectomía descompresiva 24/02/23 3. Drenaje de colección subdural y epidural 4. hipernatremia en correccion 5. insuficiencia rena aguda acoplado a ventilacion mecanica, con soporte con dobutamina CC: herida quirurgica sin secrecion activa, sin rinoliquia, pupilas 2mm hiporreactivas, disminucion del fungus cerebri, pulsatil sedacion rpofunda ras-5 reflejos noconfiables porsedacion no postura de flexion o extension anormal, ABDOMEN: herida de bolsillo de craneotomia en flanco izquierdo cubierto con gasas esteriles y fixomull. limpiasin eritema EXTREMIDADES: Extremidades eutróficas, multiples escoriaciones en miembros superiores e inferiores, herida post traumatica en codo izquierdo con secrecion y eritema , HERIDA DE CRANIECTOMIA, EN CICATRIZACION SIN SANGRADO ACTIVO SIN SECRECION Paciente masculino de 21 años de edad con traumatismo craneoencefálico severo en postquirurgico dia 7 de hemicraniectomia descompresiva con drenaje de hematomas epidural subdural intraparenquimatoso, esquiriectomia, con choque hipovolemico corregido ahora cursando con falla rena aguda en soporte inotropico, manejo de hipernatremia, y con ajuste farmacologico por aislamiento de s. aureus en secrecion orotraqueal con ceftriaxonay clindamicina desde el contexto neuroquirurgico clinicamente con disminucion del fungus cerebri, aun en espera de tomografia de craneo para definir conducta, continua manejo por uci, nueva valoracion con reporte de tomografia DIAGNOSTICOS ° FRACTURA DE LA BOVEDA DEL CRANEO: ° HEMORRAGIA EPIDURAL: ° HEMORRAGIA SUBDURAL TRAUMATICA: ° MOTOCICLISTA LESIONADO POR COLISION CON AUTOMOVIL, CAMIONETA O FURGONETA: PASAJERO LESIONADO EN ACCIDENTE DE TRANSITO: Dr. HAROLD PALMERA PINEDA			
Impreso por:	EDNA JAZMIN ESPINOSA MORENO	22/03/2023 14:01:31	28 de 78

Paciente: ANDRES PRADA CALDERON

Nro Historia:

Edad: 21 Años - Sexo Masculino - POLICIA METROPOLITANA DE IBAGUE ** UCI ADULTOS 2023 **

Cédula 1007443140

Servicio de Ingreso	Fecha de Ingreso	Servicio de Egreso	Fecha Egreso
Hospitalizacion Cuidado Intensivo A	24/02/2023 14:28:00	Hospitalización Cuidado Intensivo Adu	17/03/2023 7:22:13
<*** EVOLUCIÓN<=> MANEJO INTRAHOSPITALARIO UCI POR MEDICINA ESPECIALIZADA ***> <*> 03/mar/23 23:04 - HOSPITALIZACION CUIDADO INTENSIVO ADULTO Concepto: UNIDAD DE CUIDADOS INTENSIVOS FECHA DE INGRESO: 24/02/2023 FECHA DE EVOLUCION: 03/03/2023 - Noche DIAS DE ESTANCIA: 07 MEDICO ESPECIALISTA: Dr. Juan Manuel Tenorio			
JUSTIFICACION DE REQUERIMIENTO EN LA UNIDAD DE CUIDADOS INTENSIVOS 1. Soporte ventilatorio mecánico invasivo 2. Soporte inotropico con dobutamina 3. Requerimiento de monitorización continua cardiovascular, hemodinámica, respiratoria, neurológica y electrocardiográfica 4. Alto riesgo de complicaciones arritmia maligna, evento coronario, evento cerebro vascular, falla respiratoria, choque y/o muerte súbita 5. Tratamiento médico especializado 6. Estudios complementarios especializados 7. Bajo efectos de sedo-analgesia			
DIAGNOSTICOS 1. Trauma craneoencefálico severo 2. Post inmediato craniectomía descompresiva 3. Drenaje de colección subdural y epidural 4. Falla renal aguda			
EXAMEN FISICO Paciente masculino, tolerando nutrición enteral, bajo soporte con dobutamina, bajo efectos de sedo analgesia, bajo ventilación mecánica invasiva, con monitorización continua multisistémica - TA: 129/78 mmHg - FC: 120 Lat/min - FR: 14 Resp/min/VMI - SaTo2: 100% - FiO2: 30% - Glucometría: 212 mg/dl - Diuresis: 0.8 cc/kg/hra			
CC: Normocefalo, hematoma en ojo derecho mas edema palpebral, herida de craneotomía cubierta con gasas esteriles y fixomull, pupilas isocoricas 2 izquierda, 2 derecha, mucosa oral húmeda, cuello móvil, sin adenopatías y sin ingurgitación yugular, tiroides normal, no se encuentran nódulos, no soplos carotídeos, con tubo endotraqueal #7.5 fijo en 22 cm bien posicionado.			
TORAX: Simétrico, ruidos cardiacos ritmicos, no se encuentran soplos y no se encuentran terceros ruidos, a nivel pulmonar murmullo vesicular presente en todos los campos.			
ABDOMEN: Blando, depresible, no doloroso con la palpación, no se encuentran masas o megalias, peristalsis presente, con bolsillo de craneotomía en flanco izquierdo cubierto con gasas esteriles y fixomull.			
GENITO-URINARIO: normo configurados externamente, micción espontanea en forma adecuada por sonda vesical.			
EXTREMIDADES: Extremidades eutróficas, multiples escoriaciones en miembros superiores e inferiores, herida post traumatica en codo izquierdo, esfaciacion en codo derecho, sin signos clinicos de trombosis venosa profunda, fuerza muscular y reflejos osteotendinosos conservados en las cuatro extremidades, cateter central femoral izquierdo funcional.			
NEUROLOGICO: Bajo efectos de analgesia con Ramsay de 5 y Rass -2			
VIAS DE ACCESO 1. central femoral izquierdo del (24/02/2023) 2. periferico miembro superior izquierdo del (27/02/2023)			
MEDICAMENTOS EN INFUSION - solucion hipotonica al 0.2% - midazolam - fentanyl - dobutamina			
PREVIAS NORMAS DE SEGURIDAD INSTAURADAS MEDIDAS DE USO DE ELEMENTOS DE PROTECCIÓN PERSONAL NECESARIOS PARA EVITAR LA TRASMISSION U CONTAMINACIÓN CRUZADA EN LA ACTUAL PANDEMIA SARS-COV 2 (COVID 19) SE INICIA VALORACIÓN:			
Impreso por	EDNA JAZMIN ESPINOSA MORENO	22/03/2023 14:01:31	29 de 78

Paciente: ANDRES PRADA CALDERON

Nro Historia:

Edad: 21 Años - Sexo Masculino - POLICIA METROPOLITANA DE IBAGUE ** UCI ADULTOS 2023 **

Cédula 1007443140

Servicio de Ingreso	Fecha de Ingreso	Servicio de Egreso	Fecha Egreso
Hospitalizacion Cuidado Intensivo A	24/02/2023 14:28:00	Hospitalizacion Cuidado Intensivo Adu	17/03/2023 7:22:13
Paciente masculino de 21 años de edad. Diagnóstico: trauma craneoencefálico severo/post inmediato craniectomía descompresiva/drenaje de colección subdural y epidural, cursando en el 7mo día de manejo en la unidad de cuidados intensivos, bajo soporte ventilatorio mecánico invasivo, soporte inotrópico con dobutamina, monitoria continua multisistémica, especialmente cardiovascular, neurológica, respiratoria, electrocardiográfico, seguimiento infeccioso, presentando evolución estable, lenta a la mejoría, hemodinámicamente tendiente a la taquicardia, en ritmo sinusal, normotenso, bajo soporte vasoactivo con aminas simpaticomiméticas, para mejorar perfusión multiorgánica, acoplado a la ventilación mecánica invasiva, bajo sedoanalgesia, con aceptable gasto urinario, aumentando dosis de diurético, teniendo en cuenta el balance positivo acumulado, tolerando la nutrición enteral, buen control glucométrico, ocasionalmente con hiperglisemias, afebril, en manejo antimicrobiano de amplio espectro, escalonando apiperacilina tazobactam, para cubrimiento de pseudomona, tras sospecha de posible infección x dicho germen en codo derecho, sirs en espera de modulación, así como de otros estudios de extensión, pendiente de autorización de eco abdominal total, considerando pronóstico reservado. Se continua igual manejo medico por el momento. DIAGNOSTICOS ° FRACTURA DE LA BOVEDA DEL CRANEO: ° HEMORRAGIA EPIDURAL: ° HEMORRAGIA SUBDURAL TRAUMATICA: ° MOTOCICLISTA LESIONADO POR COLISION CON AUTOMOVIL, CAMIONETA O FURGONETA: PASAJERO LESIONADO EN ACCIDENTE DE TRANSITO: Dr. JUAN MANUEL TENORIO SALAZAR ***** <*** EVOLUCIÓN<=> MANEJO INTRAHOSPITALARIO UCI POR MEDICINA ESPECIALIZADA ***> <*> 04/mar/23 07:48 - HOSPITALIZACION CUIDADO INTENSIVO ADULTO Concepto: UNIDAD DE CUIDADOS INTENSIVOS FECHA DE INGRESO: 24/02/2023 FECHA DE EVOLUCION: 04/03/2023 -DIA DIAS DE ESTANCIA: 08 MEDICO ESPECIALISTA: Dr. Juan Manuel Tenorio JUSTIFICACION DE REQUERIMIENTO EN LA UNIDAD DE CUIDADOS INTENSIVOS 1. Soporte ventilatorio mecánico invasivo 2. Soporte inotrópico con dobutamina 3. Requerimiento de monitorización continua cardiovascular, hemodinámica, respiratoria, neurológica y electrocardiográfica 4. Alto riesgo de complicaciones arritmia maligna, evento coronario, evento cerebro vascular, falla respiratoria, choque y/o muerte súbita 5. Tratamiento médico especializado 6. Estudios complementarios especializados 7. Bajo efectos de sedo-analgesia DIAGNOSTICOS 1. Trauma craneoencefálico severo 2. Post inmediato craniectomía descompresiva 3. Drenaje de colección subdural y epidural 4. Falla renal aguda EXAMEN FISICO Paciente masculino, tolerando nutrición enteral, bajo soporte con dobutamina, bajo efectos de sedo analgesia, bajo ventilación mecánica invasiva, con monitorización continua multisistémica - TA: 123/56 mmHg - FC: 123 Lat/min - FR: 14 Resp/min/VMI - SaTo2: 99% - FiO2: 30% - Glucometria: 220 mg/dl - Diuresis: 1.2 cc/kg/hra CC: Normocefalo, hematoma en ojo derecho mas edema palpebral, herida de crancotomia cubierta con gasas esteriles y fixomull, pupilas isocoricas 2 izquierda, 2 derecha, mucosa oral húmeda, cuello móvil, sin adenopatias y sin ingurgitación yugular, tiroides normal, no se encuentran nódulos, no soplos carotideos, con tubo endotraqueal #7.5 fijo en 22 cm bien posicionado. TORAX: Simétrico, ruidos cardiacos ritmicos, no se encuentran soplos y no se encuentran terceros ruidos, a nivel pulmonar murmullo vesicular presente en todos los campos. ABDOMEN: Blando, depresible, no doloroso con la palpación, no se encuentran masas o megalias, peristalsis presente, con bolsillo de crancotomia en flanco izquierdo cubierto con gasas esteriles y fixomull. GENITO-URINARIO: normo configurados externamente, micción espontanea en forma adecuada por sonda vesical.			
Impreso por	EDNA JAZMIN ESPINOSA MORENO	22/03/2023	14:01:31
		30	de 78

Paciente: ANDRES PRADA CALDERON Nro Historia:
Edad: 21 Años - Sexo Masculino - POLICIA METROPOLITANA DE IBAGUE ** UCI ADULTOS 2023 ** Cédula 1007443140

Servicio de Ingreso	Fecha de Ingreso	Servicio de Egreso	Fecha Egreso		
Hospitalización Cuidado Intensivo A	24/02/2023 14:28:00	Hospitalización Cuidado Intensivo Adu	17/03/2023 7:22:13		
EXTREMIDADES: Extremidades eutróficas, múltiples escoriaciones en miembros superiores e inferiores, herida post traumática en codo izquierdo, esfacelación en codo derecho, sin signos clínicos de trombosis venosa profunda, fuerza muscular y reflejos osteotendinosos conservados en las cuatro extremidades, cateter central femoral izquierdo funcional. NEUROLOGICO: Bajo efectos de analgesia con Ramsay de 6 y Rass -2 VIAS DE ACCESO 1. central femoral izquierdo del (24/02/2023) MEDICAMENTOS EN INFUSION - solución hipotónica al 0.2% - midazolam - fentanyl - dobutamina PARACLINICOS _ Hematocrito en 29.8, hemoglobina en 9.6, leucocitos en 11.0, neutrófilos en 78.6, linfocitos en 13.5, plaquetas en 76.000 _ Electrolitos con sodio en 158.8, potasio en 4.52, cloro en 131.5, calcio en 6.79, magnesio en 2.90 _ Función renal con Bun en 60.3, creatinina en 3.48 _ TP en 18.0, TPT en 35.9, INR en 1.50 _ Procalcitonina en 4.19 RAYOS X DE TORAX - con congestión pulmonar. PREVIAS NORMAS DE SEGURIDAD INSTAURADAS MEDIDAS DE USO DE ELEMENTOS DE PROTECCIÓN PERSONAL NECESARIOS PARA EVITAR LA TRANSMISIÓN U CONTAMINACIÓN CRUZADA EN LA ACTUAL PANDEMIA SARS-COV 2 (COVID 19) SE INICIA VALORACIÓN: paciente masculino de 21 años de edad, con los antecedentes anotados persiste con falla renal que no responde a la modificación del esquema de administración hídrico y a la administración de diuréticos, con un balance positivo acumulado de 27.000 cm, con congestión pulmonar en la placa de tórax, con gasometría que no muestra un deterioro de la capacidad de intercambio gaseoso y con pH en equilibrio, con potasio que ha incrementado, sin salirse del rango normal, sin embargo por la sobrecarga hídrica se indica hemodiafiltración, procedimiento que se solicita de inmediato. Las manifestaciones sépticas moduladas, con un descenso de la procalcitonina de valores muy elevados, los tiempos de coagulación se encuentran más cercanos a los valores normales, sin embargo las plaquetas persisten con tendencia al descenso se solicita nuevamente reposición, el cuadro hemático muestra leucocitosis leve con neutrofilia sin linfopenia, con anemia progresiva que todavía no requiere reposición, hipocalcemia severa se aumenta la administración de calcio, los electrolitos tienden a normalizarse por lo que se mantiene el esquema de reposición con solución hipotónica, en estas condiciones se aumenta el uso de diurético y se espera el procedimiento dialítico, en el examen se observa retención de líquidos especialmente en región cráneo facial, incipiente en extremidades, hematuria macroscópica franca, presenta febrícula de 38 °C razón por la cual se solicita nuevos cultivos. PLAN DE TRATAMIENTO - terapia respiratoria intensiva - cubrimiento antibiotico con clindamicina por estafilococo aureus - seguimiento por neurocirugia DIAGNOSTICOS ° FRACTURA DE LA BOVEDA DEL CRANEO: ° HEMORRAGIA EPIDURAL: ° HEMORRAGIA SUBDURAL TRAUMATICA: ° MOTOCICLISTA LESIONADO POR COLISION CON AUTOMOVIL, CAMIONETA O FURGONETA: PASAJERO LESIONADO EN ACCIDENTE DE TRANSITO: EXAMENES Y PROCEDIMIENTOS ORDENADOS <*> Orden Nro. 114557 - HOSPITALIZACION CUIDADO INTENSIVO ADULTO * CALCIO POR COLORIMETRIA - * CLORO [CLORURO] - * CREATININA EN SUERO ORINA U OTROS - * GASES ARTERIALES (EN REPOSO O EN EJERCICIO) - * HEMOGRAMA III METODO AUTOMATICO [HEMOGLOBINA HEMATOCRITO RECUENTO DE ERITROCITOS RECUENTO DE PLAQUETAS] - * MAGNESIO - * NITROGENO UREICO [BUN] - * PortAtiles sin fluoroscopia e intensificador de imágenes (practicado en habitación UCI RN o quirófanos) al valor del estudio agregar - * POTASIO - * RADIOGRAFIA DE TORAX (P A O A P LATERAL DECUBITO LATERAL OBLICUAS O LATERAL CON BARIO) - * SODIO - * TIEMPO DE PROTROMBINA [PT] - * TIEMPO DE TROMBOPLASTINA PARCIAL [PTT] - <*> Orden Nro. 114558 - HOSPITALIZACION CUIDADO INTENSIVO ADULTO * TERAPIA RESPIRATORIA INTEGRAL SOD -					
Impreso por	EDNA JAZMIN ESPINOSA MORENO	22/03/2023	14:01:31	31	de 78

Paciente:

ANDRES PRADA CALDERON

Nro Historia:

Edad:

21 Años - Sexo Masculino - POLICIA METROPOLITANA DE IBAGUE ** UCI ADULTOS 2023 **

Cédula

1007443140

Servicio de Ingreso	Fecha de Ingreso	Servicio de Egreso	Fecha Egreso
Hospitalizacion Cuidado Intensivo A	24/02/2023 14:28:00	Hospitalizacion Cuidado Intensivo Adu	17/03/2023 7:22:13
<*> Orden Nro. 114559 - HOSPITALIZACION CUIDADO INTENSIVO ADULTO * INTERCONSULTA POR MEDICINA ESPECIALIZADA - PACIENTE MASCULINO DE 21 AÑOS DE EDAD CON FALLA RENAL QUE REQUIERE DE VALORACION POR NEFROLOGIA PARA DEFINIR MANEJO A SEGUIR <*> Orden Nro. 114570 - HOSPITALIZACION CUIDADO INTENSIVO ADULTO * ANTIBIOGRAMA (MIC) MATODO AUTOMATICO - * COLORACION GRAM Y LECTURA PARA CUALQUIER MUESTRA - CULTIVO SOT * CULTIVO PARA MICROORGANISMOS AEROBIOS - CULTIVO SOT * HEMOCULTIVO AEROBIO POR METODO AUTOMATIZADO - * UROCULTIVO +RECUESTO DE COLONIAS - Dr. JUAN MANUEL TENORIO SALAZAR ***** <*** EVOLUCIÓN<==> MANEJO INTRAHOSPITALARIO UCI POR MEDICINA ESPECIALIZADA ***> <*> 04/mar/23 14:37 - HOSPITALIZACION CUIDADO INTENSIVO ADULTO Concepto: EVOLUCION NEUROCIRUGIA DIAGNOSTICOS 1. Trauma craneoencefalico severo 2. Postoperatoriode hemicraniectomia descompresiva 24/02/23 3. Drenaje de coleccion subdural y epidural 4. hipernatremia en correccion 5. insuficiencia rena aguda acoplado a ventilacion mecanica,con soporte con dobutamina CC: herida quirurgica sin secrecion activa,sin rinoliquia, pupilas 2mm hiporreactivas, disminucion del fungus cerebri, pulsatil sedacion rpofunda rass-5 reflejos noconfiablesporsedacion no postura de flexion o extension anormal, ABDOMEN: herida de bolsillo de craneotomia en flanco izquierdo cubierto con gasas esteriles y fixomull. limpiasineritema EXTREMIDADES: Extremidades eutróficas, multiples escoriaciones en miembros superiores e inferiores, herida post traumatica en codo izquierdocon secrecion y eritema , HERIDA DE CRANIECTOMIA, en cicatrizacion, sinsecrecion activa, produccion serohematica por nariz. Paciente masculino de 21 años de edad con traumatismo craneoencefalico severo en postquirurgico dia 8 de hemicraniectomia descompresiva con drenaje de hematomas epidural subdural intraparenquimatoso, esquirlectomia, con choque hipovolemico corregido ahora cursando con falla rena aguda en soporte inotropicoo, y con indicacion de dialisis,manejo de hipernatremia, y con ajuste farmacologico por aislamientode s. aureus en secrecion orotraqueal con ceftriaxonay clindamicina desde el contexto neuroquirurgico se indico tomografia el dia de ayer la cual evidencia persistencia de edema cerebral hemisferico izquierdo con herniacion transcranial, contusiones hemorragicas difusas en region frontoparietalizquierda, hemorragiasubracnoideasobre el tentorio., contusiones hemorragicas frontales izquierdas, pacientecon mal pronostico funcional y vital, requiere continuar medidas antiedemacerebral, sedacion profunda, y estabilizacion de demas variables y sistemas acargo de cuidado intensivo, nueva valoracion por neurocirugia en 72 horas, de momento no candidato a nuevos procedimientos por neurocirugia, DIAGNOSTICOS ° FRACTURA DE LA BOVEDA DEL CRANEO: ° HEMORRAGIA EPIDURAL: ° HEMORRAGIA SUBDURAL TRAUMATICA: ° MOTOCICLISTA LESIONADO POR COLISION CON AUTOMOVIL, CAMIONETA O FURGONETA: PASAJERO LESIONADO EN ACCIDENTE DE TRANSITO: EXAMENES Y PROCEDIMIENTOS ORDENADOS <*> Orden Nro. 114577 - HOSPITALIZACION CUIDADO INTENSIVO ADULTO * ANTIBIOGRAMA (MIC) MATODO AUTOMATICO - * COLORACION GRAM Y LECTURA PARA CUALQUIER MUESTRA - * CULTIVO PARA MICROORGANISMOS AEROBIOS - <*> Orden Nro. 114578 - HOSPITALIZACION CUIDADO INTENSIVO ADULTO * IMPLANTACION DE CATETER VENOSO SUBCLAVIO O FEMORAL + - IMPLANTE CATETER MAHURKAR <*> Orden Nro. 114579 - HOSPITALIZACION CUIDADO INTENSIVO ADULTO * HEMODIAFILTRACION VENOVENOSA - SOLICITUD DE INSUMOS PRISMASATE BOLSA X 5000 CC CANTIDAD 30 1 FILTRO ST - 150 Dr. HAROLD PALMERA PINEDA Impreso por EDNA JAZMIN ESPINOSA MORENO 22/03/2023 14:01:31 32 de 78			

Paciente:

ANDRES PRADA CALDERON

Nro Historia:

Edad:

21 Años - Sexo Masculino - POLICIA METROPOLITANA DE IBAGUE ** UCI ADULTOS 2023 **

Cédula

1007443140

Servicio de Ingreso	Fecha de Ingreso	Servicio de Egreso	Fecha Egreso
Hospitalizacion Cuidado Intensivo A	24/02/2023 14:28:00	Hospitalizacion Cuidado Intensivo Adu	17/03/2023 7:22:13
<*> Orden Nro. 114559 - HOSPITALIZACION CUIDADO INTENSIVO ADULTO * INTERCONSULTA POR MEDICINA ESPECIALIZADA - PACIENTE MASCULINO DE 21 AÑOS DE EDAD CON FALLA RENAL QUE REQUIERE DE VALORACION POR NEFROLOGIA PARA DEFINIR MANEJO A SEGUIR <*> Orden Nro. 114570 - HOSPITALIZACION CUIDADO INTENSIVO ADULTO * ANTIBIOGRAMA (MIC) MATODO AUTOMATICO - * COLORACION GRAM Y LECTURA PARA CUALQUIER MUESTRA - CULTIVO SOT * CULTIVO PARA MICROORGANISMOS AEROBIOS - CULTIVO SOT * HEMOCULTIVO AEROBIO POR METODO AUTOMATIZADO - * UROCULTIVO +RECUESTO DE COLONIAS - Dr. JUAN MANUEL TENORIO SALAZAR			
***** <*** EVOLUCIÓN<=>> MANEJO INTRAHOSPITALARIO UCI POR MEDICINA ESPECIALIZADA ***> <*> 04/mar/23 14:37 - HOSPITALIZACION CUIDADO INTENSIVO ADULTO Concepto: EVOLUCION NEUROCIRUGIA			
DIAGNOSTICOS 1. Trauma craneoencefálico severo 2. Postoperatorio de hemirraniectomía descompresiva 24/02/23 3. Drenaje de colección subdural y epidural 4. hipernatremia en correccion 5. insuficiencia rena aguda acoplado a ventilación mecanica, con soporte con dobutamina CC: herida quirurgica sin secrecion activa, sin rinoliquia, pupilas 2mm hiporreactivas, disminucion del fungus cerebri, pulsatil sedacion rpofunda rass-5 reflejos noconfiables por sedacion no postura de flexion o extension anormal. ABDOMEN: herida de bolsillo de craneotomía en flanco izquierdo cubierto con gasas esteriles y fixomull, limpiasin eritema EXTREMIDADES: Extremidades eutróficas, multiples escoriaciones en miembros superiores e inferiores, herida post traumatica en codo izquierdo con secrecion y eritema. HERIDA DE CRANIECTOMIA, en cicatrizacion, sin secrecion activa, produccion serohematica por nariz. Paciente masculino de 21 años de edad con traumatismo craneoencefalico severo en postquirurgico dia 8 de hemirraniectomía descompresiva con drenaje de hematomas epidural subdural intraparenquimatoso, esquirlectomia, con choque hipovolemico corregido ahora cursando con falla rena aguda en soporte inotropico, y con indicacion de dialisis, manejo de hipernatremia, y con ajuste farmacologico por aislamiento de s. aureus en secrecion orotraqueal con ceftriaxona y clindamicina desde el contexto neuroquirurgico se indico tomografia el dia de ayer la cual evidencia persistencia de edema cerebral hemisferico izquierdo con herniacion transcranial, contusiones hemorragicas difusas en region frontoparietal izquierda, hemorragias subaracnoides sobre el tentorio., contusiones hemorragicas frontales izquierdas, paciente con mal pronostico funcional y vital, requiere continuar medidas antiedemacerebral, sedacion profunda, y estabilizacion de demas variables y sistemas acargo de cuidado intensivo, nueva valoracion por neurocirugia en 72 horas, de momento no candidato a nuevos procedimientos por neurocirugia, DIAGNOSTICOS ° FRACTURA DE LA BOVEDA DEL CRANEO: ° HEMORRAGIA EPIDURAL: ° HEMORRAGIA SUBDURAL TRAUMATICA: ° MOTOCICLISTA LESIONADO POR COLISION CON AUTOMOVIL, CAMIONETA O FURGONETA: PASAJERO LESIONADO EN ACCIDENTE DE TRANSITO: EXAMENES Y PROCEDIMIENTOS ORDENADOS <*> Orden Nro. 114577 - HOSPITALIZACION CUIDADO INTENSIVO ADULTO * ANTIBIOGRAMA (MIC) MATODO AUTOMATICO - * COLORACION GRAM Y LECTURA PARA CUALQUIER MUESTRA - * CULTIVO PARA MICROORGANISMOS AEROBIOS - <*> Orden Nro. 114578 - HOSPITALIZACION CUIDADO INTENSIVO ADULTO * IMPLANTACION DE CATETER VENOSO SUBCLAVIO O FEMORAL + - IMPLANTE CATETER MAHURKAR <*> Orden Nro. 114579 - HOSPITALIZACION CUIDADO INTENSIVO ADULTO * HEMODIAFILTRACION VENO VENOSA - SOLICITUD DE INSUMOS PRISMASATE BOLSA X 5000 CC CANTIDAD 30 1 FILTRO ST - 150 Dr. HAROLD PALMERA PINEDA			
Impreso por	EDNA JAZMIN ESPINOSA MORENO	22/03/2023	14:01:31
		32	de 78

Paciente: ANDRES PRADA CALDERON

Nro Historia:

Edad: 21 Años - Sexo Masculino - POLICIA METROPOLITANA DE IBAGUE ** UCI ADULTOS 2023 **

Cédula 1007443140

Servicio de Ingreso	Fecha de Ingreso	Servicio de Egreso	Fecha Egreso
Hospitalizacion Cuidado Intensivo A	24/02/2023 14:28:00	Hospitalizacion Cuidado Intensivo Adu	17/03/2023 7:22:13
***** <*** EVOLUCIÓN<==> MANEJO INTRAHOSPITALARIO UCI POR MEDICINA ESPECIALIZADA ***> <*> 04/mar/23 20:05 - HOSPITALIZACION CUIDADO INTENSIVO ADULTO Concepto: UNIDAD DE CUIDADOS INTENSIVOS FECHA DE INGRESO: 24/02/2023 FECHA DE EVOLUCION: 04/03/2023 -Noche DIAS DE ESTANCIA: 08 MEDICO ESPECIALISTA: Dr. Juan Manuel Tenorio JUSTIFICACION DE REQUERIMIENTO EN LA UNIDAD DE CUIDADOS INTENSIVOS 1. Soporte ventilatorio mecánico invasivo 2. Soporte inotropico con dobutamina 3. Requerimiento de monitorización continua cardiovascular, hemodinámica, respiratoria, neurológica y electrocardiográfica 4. Alto riesgo de complicaciones arritmia maligna, evento coronario, evento cerebro vascular, falla respiratoria, choque y/o muerte súbita 5. Tratamiento médico especializado 6. Estudios complementarios especializados 7. Bajo efectos de sedo-analgesia DIAGNOSTICOS 1. Trauma craneoencefálico severo 2. Post inmediato craniectomía descompresiva 3. Drenaje de colección subdural y epidural 4. Falla renal aguda EXAMEN FISICO Paciente masculino, tolerando nutrición enteral, bajo soporte con dobutamina, bajo efectos de sedo analgesia, bajo ventilación mecánica invasiva, con monitorización continua multisistémica - TA: 123/56 mmHg - FC: 123 Lat/min - FR: 14 Resp/min/VMI - SaTo2: 99% - FiO2: 30% - Glucometria: 220 mg/dl - Diuresis: 1.2 cc/kg/hra CC: Normocefalo, hematoma en ojo derecho mas edema palpebral, herida de crancotomia cubierta con gasas esteriles y fixomull, pupilas isocoricas 2 izquiera, 2 derecha, mucosa oral húmeda, cuello móvil, sin adenopatias y sin ingurgitación yugular, tiroides normal, no se encuentran nódulos, no soplos carotídeos, con tubo endotraqueal #7.5 fijo en 22 cm bien posicionado. TORAX: Simétrico, ruidos cardiacos rítmicos, no se encuentran soplos y no se encuentran terceros ruidos, a nivel pulmonar murmullo vesicular presente en todos los campos. ABDOMEN: Blando, depresible, no doloroso con la palpación, no se encuentran masas o megalias, peristalsis presente, con bolsillo de crancotomía en flanco izquierdo cubierto con gasas esteriles y fixomull. GENITO-URINARIO: normo configurados externamente, micción espontanea en forma adecuada por sonda vesical. EXTREMIDADES: Extremidades eutróficas, multiples escoriaciones en miembros superiores e inferiores, herida post traumatica en codo izquierdo, esfaclacion en codo derecho, sin signos clinicos de trombosis venosa profunda, fuerza muscular y reflejos osteotendinosos conservados en las cuatro extremidades, cateter central femoral izquierdo funcional. NEUROLOGICO: Bajo efectos de analgesia con Ramsay de 6 y Rass -2 VIAS DE ACCESO 1. central femoral izquierdo del (24/02/2023) MEDICAMENTOS EN INFUSION - solucion hipotonica al 0.2% - midazolam - fentanyl - dobutamina PARACLINICOS Hematocrito en 29.8, hemoglobina en 9.6, leucocitos en 11.0, neutrófilos en 78.6, linfocitos en 13.5, plaquetas en 76.000 Electrolitos con sodio en 158.8, potasio en 4.52, cloro en 131.5, calcio en 6.79, magnesio en 2.90 Impreso por EDNA JAZMIN ESPINOSA MORENO 22/03/2023 14:01:31 33 de 78			

Edad: 21 Años - Sexo Masculino - POLICIA METROPOLITANA DE IBAGUE ** UCI ADULTOS 2023 **

Nro Historia:

Cédula 1007443140

Servicio de Ingreso	Fecha de Ingreso	Servicio de Egreso	Fecha Egreso
Hospitalización Cuidado Intensivo A	24/02/2023 14:28:00	Hospitalización Cuidado Intensivo Adu	17/03/2023 7:22:13
Función renal con Bun en 60.3, creatinina en 3.48 TP en 18.0, TPT en 35.9, INR en 1.50 Procalcitonina en 4.19 RAYOS X DE TORAX - con congestión pulmonar. PREVIAS NORMAS DE SEGURIDAD INSTAURADAS MEDIDAS DE USO DE ELEMENTOS DE PROTECCIÓN PERSONAL NECESARIOS PARA EVITAR LA TRASMISIÓN U CONTAMINACIÓN CRUZADA EN LA ACTUAL PANDEMIA SARS-COV 2 (COVID 19) SE INICIA VALORACIÓN: paciente masculino de 21 años de edad, en estado postoperatorio de cirugía de cráneo por trauma, posterior a exanguinación durante evento de tránsito, cursa con deterioro neurológico, con la presencia de hematoma subcortical frontal severo, rinoliquia, hinchazón cerebral con protrusión de masa necrotica por craneotomía, con herniación parcial inferior, Con insuficiencia renal, plaquetopenia, signos de respuesta inflamatoria sistémica, elevación de procalcitonina, hipocalcemia severa. Se ha solicitado hemodiafiltración y se encuentra en valoración por nefrología. Se mantiene con soporte ventilatorio mecánico bajo analgesia y sedación. Con balance positivo de 28 litros y con trastorno metabólico severo por hipernatremia, parcialmente corregida. DIAGNOSTICOS ° FRACTURA DE LA BOVEDA DEL CRANEO: ° HEMORRAGIA EPIDURAL: ° HEMORRAGIA SUBDURAL TRAUMATICA: ° MOTOCICLISTA LESIONADO POR COLISION CON AUTOMOVIL, CAMIONETA O FURGONETA: PASAJERO LESIONADO EN ACCIDENTE DE TRANSITO: Dr. JUAN MANUEL TENORIO SALAZAR ***** <*** EVOLUCIÓN<=> MANEJO INTRAHOSPITALARIO UCI POR MEDICINA ESPECIALIZADA ***> <*> 05/mar/23 07:52 - HOSPITALIZACION CUIDADO INTENSIVO ADULTO Concepto: UNIDAD DE CUIDADOS INTENSIVOS FECHA DE INGRESO: 24/02/2023 FECHA DE EVOLUCION: 05/03/2023 -DIA DIAS DE ESTANCIA: 09 MEDICO ESPECIALISTA: Dr. Juan Manuel Tenorio JUSTIFICACION DE REQUERIMIENTO EN LA UNIDAD DE CUIDADOS INTENSIVOS 1. Soporte ventilatorio mecánico invasivo 2. Soporte inotropico con dobutamina 3. Requerimiento de monitorización continua cardiovascular, hemodinámica, respiratoria, neurológica y electrocardiográfica 4. Alto riesgo de complicaciones arritmia maligna, evento coronario, evento cerebro vascular, falla respiratoria, choque y/o muerte súbita 5. Tratamiento médico especializado 6. Estudios complementarios especializados 7. Bajo efectos de sedo-analgesia DIAGNOSTICOS 1. Trauma craneoencefálico severo 2. Post inmediato craniectomía descompresiva 3. Drenaje de colección subdural y epidural 4. Falla renal aguda EXAMEN FISICO Paciente masculino, tolerando nutrición enteral, bajo soporte con dobutamina, bajo efectos de sedo analgesia, bajo ventilación mecánica invasiva, con monitorización continua multisistémica - TA: 120/54 mmHg - FC: 110 Lat/min - FR: 14 Resp/min/VMI - SaTo2: 98% - FiO2: 30% - Glucometría: 236 mg/dl - Diuresis: 1.1 cc/kg/hra CC: Normocefalo, hematoma en ojo derecho mas edema palpebral, herida de craneotomía cubierta con gasas esteriles y fixomull, pupilas isocóricas 2 izquierda, 2 derecha, mucosa oral húmeda, cuello móvil, sin adenopatías y sin ingurgitación yugular, tiroides normal, no se encuentran nódulos, no soplos carotídeos, con tubo endotraqueal #7.5 fijo en 22 cm bien posicionado. TORAX: Simétrico, ruidos cardíacos rítmicos, no se encuentran soplos y no se encuentran terceros ruidos, a nivel pulmonar murmullo vesicular presente en todos los campos.			

Paciente: ANDRES PRADA CALDERON

Nro Historia:

Edad: 21 Años - Sexo Masculino - POLICIA METROPOLITANA DE IBAGUE ** UCI ADULTOS 2023 **

Cédula 1007443140

Servicio de Ingreso	Fecha de Ingreso	Servicio de Egreso	Fecha Egreso
Hospitalizacion Cuidado Intensivo A	24/02/2023 14:28:00	Hospitalizacion Cuidado Intensivo Adu	17/03/2023 7:22:13

ABDOMEN: Blando, depresible, no doloroso con la palpación. no se encuentran masas o megalias, peristalsis presente. con bolsillo de craneotomía en flanco izquierdo cubierto con gasas esteriles y fixomull.

GENITO-URINARIO: normo configurados externamente, micción espontanea en forma adecuada por sonda vesical.

EXTREMIDADES: Extremidades eutróficas, multiples escoriaciones en miembros superiores e inferiores, herida post traumatica en codo izquierdo, esfaclacion en codo derecho, sin signos clínicos de trombosis venosa profunda, fuerza muscular y reflejos osteotendinosos conservados en las cuatro extremidades, cateter central femoral izquierdo funcional.

NEUROLOGICO: Bajo efectos de analgesia con Ramsay de 6 y Rass -2

VIAS DE ACCESO

1. central femoral izquierdo del (24/02/2023)

MEDICAMENTOS EN INFUSION

- solucion hipotonica al 0.2%
- midazolam
- fentanyl
- dobutamina

PARACLINICOS

- _ Hematocrito en 29.8, hemoglobina en 9.3, leucocitos en 16.4, neutrófilos en 86.3, linfocitos en 7.4, plaquetas en 107.000
- _ Electrolitos con sodio en 154.8, potasio en 5.73, cloro en 127.3, calcio en 6.91, magnesio en 2.67
- _ Función renal con Bun en 80.4, creatinina en 3.88
- _ TP en 16.4, TPT en 30.8, INR en 1.35

RAYOS X DE TORAX

- con aumento de infiltrado especialmente en campo pulmonar derecho

PREVIAS NORMAS DE SEGURIDAD INSTAURADAS MEDIDAS DE USO DE ELEMENTOS DE PROTECCIÓN PERSONAL NECESARIOS PARA EVITAR LA TRANSMISIÓN U CONTAMINACIÓN CRUZADA EN LA ACTUAL PANDEMIA SARS-COV 2 (COVID 19) SE INICIA VALORACIÓN:

paciente masculino de 21 años de edad, con trauma craneoencefálico, cirugía neurológica descompresiva, insuficiencia renal de origen durante exanguinación sostenida, con trastorno metabólico severo ocasionado por el intento terapéutico de protección cerebral mediante infusiones hipertónica, con tendencia la normalización de la hipernatremia que llega 154.8 desde 170, con insuficiencia renal establecida, todavia con gasto urinario elevado pero con hematuria macroscópica, elevación progresiva de la creatinina y reciente elevación adicional de potasio, por lo que se insiste en la necesidad de hemodiafiltración antes de qué se transforme en urgencia dialítica. Se ha insistido a la entidad promotora de salud la autorización para estos procedimientos. Persiste con leucocitosis, con aumento de infiltrado en la placa de rayos X especialmente en campo pulmonar derecho, con la presencia de estructuras micóticas en la secreción orotraqueal infiel, con la presencia de material purulento en sutura de cuero cabelludo, con heridas cutáneas múltiples limpias, con ulterior deterioro de la capacidad de intercambio gaseoso y descenso de la relación entre presionar serial y fracción inspirada de oxígeno para un síndrome de distress respiratorio leve del adulto. Los tiempos de coagulación sean normalizado, las plaquetas superan las 100,000 luego de reposición, por primera vez desde su admisión. en secreción orotraqueal laboratorio nos reporta levaduras y abundantes bacilos gran negativos. Observamos estructuras micóticas en boca, en zona inguinal, en mucosa nasal, en piel de axilas y en cuero cabelludo por lo que se inicia tratamiento con antimicótico. Las imágenes del estudio tomográfico de cefálico indican que el paciente tomará un buen tiempo para empezar su recuperación neurológica, razón por la cual se solicita traqueostomía y gastrostomía.

PLAN DE TRATAMIENTO

- terapia respiratoria intensiva
- cubrimiento antibiotico con clindamicina por estafilococo aureus
- seguimiento por neurocirugia

DIAGNOSTICOS

- ° FRACTURA DE LA BOVEDA DEL CRANEO:
- ° HEMORRAGIA EPIDURAL:
- ° HEMORRAGIA SUBDURAL TRAUMATICA:
- ° MOTOCICLISTA LESIONADO POR COLISION CON AUTOMOVIL, CAMIONETA O FURGONETA: PASAJERO LESIONADO EN ACCIDENTE DE TRANSITO:

EXAMENES Y PROCEDIMIENTOS ORDENADOS

<*> Orden Nro. 114588 - HOSPITALIZACION CUIDADO INTENSIVO ADULTO

- * TOMOGRAFIA AXIAL COMPUTADA DE CRANEO SIMPLE - DE CONTROL

<*> Orden Nro. 114590 - HOSPITALIZACION CUIDADO INTENSIVO ADULTO

- * CALCIO POR COLORIMETRIA -
- * CLORO [CLORURO] -
- * CREATININA EN SUERO ORINA U OTROS -
- * HEMOGRAMA III METODO AUTOMATICO [HEMOGLOBINA HEMATOCRITO RECUENTO DE ERITROCITOS RECUENTO PLAQUETAS] -
- * MAGNESIO -
- * NITROGENO UREICO [BUN] -

Impreso por

EDNA JAZMIN ESPINOSA MORENO

22/03/2023

14:01:31

35

de 78

Paciente:

ANDRES PRADA CALDERON

Nro Historia:

Edad:

21 Años - Sexo Masculino - POLICIA METROPOLITANA DE IBAGUE ** UCI ADULTOS 2023 **

Cédula

1007443140

Servicio de Ingreso	Fecha de Ingreso	Servicio de Egreso	Fecha Egreso
Hospitalizacion Cuidado Intensivo A	24/02/2023 14:28:00	Hospitalizacion Cuidado Intensivo Adu	17/03/2023 7:22:13
* Portátiles sin fluoroscopia e intensificador de imágenes (practicado en habitación UCI RN o quirófanos) al valor del estudio agregar - * POTASIO - * RADIOGRAFIA DE TORAX (P A O A P LATERAL DECUBITO LATERAL OBLICUAS O LATERAL CON BARIO) - * SODIO - <*> Orden Nro. 114591 - HOSPITALIZACION CUIDADO INTENSIVO ADULTO * ACIDO LACTICO -LACTATO - * GASES ARTERIALES (EN REPOSO O EN EJERCICIO) - * PROCALCITONINA - * TIEMPO DE PROTROMBINA [PT] - * TIEMPO DE TROMBOPLASTINA PARCIAL [PTT] - <*> Orden Nro. 114592 - HOSPITALIZACION CUIDADO INTENSIVO ADULTO * ANTIBIOGRAMA (MIC) MATODO AUTOMATICO - * HEMOCULTIVO AEROBIO POR METODO AUTOMATIZADO - <*> Orden Nro. 114593 - HOSPITALIZACION CUIDADO INTENSIVO ADULTO * TRAQUEOSTOMIA VIA ABIERTA - <*> Orden Nro. 114594 - HOSPITALIZACION CUIDADO INTENSIVO ADULTO * ESOFAGOGASTRODUODENOSCOPIA (EGD) DIAGNOSTICA O EXPLORATORIA SIN BIOPSIA - * GASTROSTOMIA VIA PERCUTANEA (ENDOSCOPICA) - <*> Orden Nro. 114595 - HOSPITALIZACION CUIDADO INTENSIVO ADULTO * TERAPIA RESPIRATORIA INTEGRAL SOD - Dr. JUAN MANUEL TENORIO SALAZAR			
***** EVOLUCIÓN<=> MANEJO INTRAHOSPITALARIO UCI POR MEDICINA ESPECIALIZADA ***** <*> 05/mar/23 20:24 - HOSPITALIZACION CUIDADO INTENSIVO ADULTO Concepto: UNIDAD DE CUIDADOS INTENSIVOS FECHA DE INGRESO: 24/02/2023 FECHA DE EVOLUCION: 05/03/2023 -Noche DIAS DE ESTANCIA: 09 MEDICO ESPECIALISTA: Dr. Juan Manuel Tenorio JUSTIFICACION DE REQUERIMIENTO EN LA UNIDAD DE CUIDADOS INTENSIVOS 1. Soporte ventilatorio mecánico invasivo 2. Soporte inotropico con dobutamina 3. Requerimiento de monitorización continua cardiovascular, hemodinámica, respiratoria, neurológica y electrocardiográfica 4. Alto riesgo de complicaciones arritmia maligna, evento coronario, evento cerebro vascular, falla respiratoria, choque y/o muerte súbita 5. Tratamiento médico especializado 6. Estudios complementarios especializados 7. Bajo efectos de sedo-analgesia DIAGNOSTICOS 1. Trauma craneoencefálico severo 2. Post inmediato craneotomía descompresiva 3. Drenaje de colección subdural y epidural 4. Falla renal aguda EXAMEN FISICO Paciente masculino, tolerando nutrición enteral, bajo soporte con dobutamina, bajo efectos de sedo analgesia, bajo ventilación mecánica invasiva, con monitorización continua multisistémica - TA: 150/84 mmHg - FC: 112 Lat/min - FR: 14 Resp/min/VMI - SaTo2: 98% - FiO2: 30% CC: Normocéfalo, hematoma en ojo derecho mas edema palpebral, herida de craneotomía cubierta con gasas esteriles y fixomull, pupilas isocóricas 2 izquierda, 2 derecha, mucosa oral húmeda, cuello móvil, sin adenopatías y sin ingurgitación yugular, tiroides normal, no se encuentran nódulos, no soplos carotídeos, con tubo endotraqueal #7.5 fijo en 22 cm bien posicionado. TORAX: Simétrico, ruidos cardíacos rítmicos, no se encuentran soplos y no se encuentran terceros ruidos, a nivel pulmonar murmullo vesicular presente en todos los campos. ABDOMEN: Blando, depresible, no doloroso con la palpación, no se encuentran masas o megalias, peristalsis presente, con bolsillo de craneotomía en flanco izquierdo cubierto con gasas esteriles y fixomull.			
Impreso por	EDNA JAZMIN ESPINOSA MORENO	22/03/2023 14:01:31	36 de 78

Paciente:

ANDRES PRADA CALDERON

Nro Historia:

Edad:

21 Años - Sexo Masculino - POLICIA METROPOLITANA DE IBAGUE ** UCI ADULTOS 2023 **

Cédula

1007443140

Servicio de Ingreso	Fecha de Ingreso	Servicio de Egreso	Fecha Egreso
Hospitalización Cuidado Intensivo A	24/02/2023 14:28:00	Hospitalización Cuidado Intensivo Adu	17/03/2023 7:22:13
GENITO-URINARIO: normo configurados externamente, micción espontanea en forma adecuada por sonda vesical. EXTREMIDADES: Extremidades cutróficas, multiples escoriaciones en miembros superiores e inferiores, herida post traumatica en codo izquierdo, csfacelacion en codo derecho, sin signos clinicos de trombosis venosa profunda, fuerza muscular y reflejos osteotendinosos conservados en las cuatro extremidades, cateter central femoral izquierdo funcional. NEUROLOGICO: Bajo efectos de analgesia con Ramsay de 6 y Rass -2 VIAS DE ACCESO I. central femoral izquierdo del (24/02/2023) MEDICAMENTOS EN INFUSION - solucion hipotonica al 0.2% - midazolam - fentanyl - dobutamina PREVIAS NORMAS DE SEGURIDAD INSTAURADAS MEDIDAS DE USO DE ELEMENTOS DE PROTECCIÓN PERSONAL NECESARIOS PARA EVITAR LA TRANSMISIÓN U CONTAMINACIÓN CRUZADA EN LA ACTUAL PANDEMIA SARS-COV 2 (COVID 19) SE INICIA VALORACIÓN: paciente masculino de 21 años de edad, con trauma craneoencefálico, cirugía neurológica descompresiva, insuficiencia renal de origen durante exanguinación sostenida, con trastorno metabólico severo ocasionado por el intento terapéutico de protección cerebral mediante infusiones hipertónica, Fallarrenalpersistente que no responde al uso de diuréticos y reposición de volumen, por lo que se ha iniciado procedimineto de hemodiafiltración en horas de la tarde.Paciente con tendencia a la hipertensión arteria, con balance hidrico cercano a 30 litros positivos, con deterioro del estado neurológico, con disminución de lla capacidad de intercambio gaseoso por distres respiratorio leve deladulto. Con identificación de estructuras micóticas diseminadas. Secontinua esquema antibiótico, soporte ventilatorio, terapia de reemplazo renal,soporte nutricional.Se ha corregido parcialmente el trastorno decoagulación de tal manera que eldía de hoy no ha requerido manbiobrazs terapéuticas.Se mantiene supervisión delosparámetros metabólicos, de coagulacin,hematológicos y respiratorios. DIAGNOSTICOS ° FRACTURA DE LA BOVEDA DEL CRANEO: ° HEMORRAGIA EPIDURAL: ° HEMORRAGIA SUBDURAL TRAUMATICA: ° MOTOCICLISTA LESIONADO POR COLISION CON AUTOMOVIL, CAMIONETA O FURGONETA: PASAJERO LESIONADO EN ACCIDENTE DE TRANSITO: Dr. JUAN MANUEL TENORIO SALAZAR ***** <*** EVOLUCIÓN<==> MANEJO INTRAHOSPITALARIO UCI POR MEDICINA ESPECIALIZADA ***> <*> 06/mar/23 08:16 - HOSPITALIZACION CUIDADO INTENSIVO ADULTO Concepto: UNIDAD DE CUIDADOS INTENSIVOS FECHA DE INGRESO: 24/02/2023 FECHA DE EVOLUCION: 06/03/2023 -DIA DIAS DE ESTANCIA: 10 MEDICO ESPECIALISTA: Dr. Juan Manuel Tenorio JUSTIFICACION DE REQUERIMIENTO EN LA UNIDAD DE CUIDADOS INTENSIVOS 1. Soporte ventilatorio mecánico invasivo 2. Soporte inotropico con dobutamina 3. Requerimiento de monitorización continua cardiovascular, hemodinámica, respiratoria, neurológica y electrocardiográfica 4. Alto riesgo de complicaciones arritmia maligna, evento coronario, evento cerebro vascular, falla respiratoria, choque y/o muerte súbita 5. Tratamiento médico especializado 6. Estudios complementarios especializados 7. Bajo efectos de sedo-analgesia 8. Seguimiento por nefrología 9. Terapia de hemodiafiltración venovenosa DIAGNOSTICOS 1. Trauma craneoencefálico severo 2. Post inmediato craniectomía descompresiva 3. Drenaje de colección subdural y epidural 4. Falla renal aguda ----- EXAMEN FISICO -----			
Impreso por	EDNA JAZMIN ESPINOSA MORENO	22/03/2023	14:01:31
		37	de 78

Paciente: ANDRES PRADA CALDERON

Nro Historia:

Edad: 21 Años - Sexo Masculino - POLICIA METROPOLITANA DE IBAGUE ** UCI ADULTOS 2023 **

Cédula 1007443140

Servicio de Ingreso	Fecha de Ingreso	Servicio de Egreso	Fecha Egreso
Hospitalizacion Cuidado Intensivo A	24/02/2023 14:28:00	Hospitalizacion Cuidado Intensivo Adu	17/03/2023 7:22:13
Paciente masculino, tolerando nutrición enteral, bajo soporte con dobutamina, bajo efectos de sedo analgesia, bajo ventilación mecánica invasiva, con monitorización continua multisistémica - TA: 111/49 mmHg - FC: 112 Lat/min - FR: 14 Resp/min/VMI - SaTo2: 97% - FiO2: 35% - Glucometría: 197 mg/dl - Diuresis: 0.5 cc/kg/hra CC: Normocefalo, hematoma en ojo derecho mas edema palpebral, herida de crancotomia cubierta con gasas esteriles y fixomull, pupilas isocoricas 2 izquierda, 2 derecha, mucosa oral húmeda, cuello móvil, sin adenopatías y sin ingurgitación yugular, tiroides normal, no se encuentran nódulos, no soplos carotídeos, con tubo endotraqueal #7.5 fijo en 22 cm bien posicionado. TORAX: Simétrico, ruidos cardiacos rítmicos, no se encuentran soplos y no se encuentran terceros ruidos, a nivel pulmonar murmullo vesicular presente en todos los campos. ABDOMEN: Blando, depresible, no doloroso con la palpación, no se encuentran masas o megalias, peristalsis presente, con bolsillo de crancotomia en flanco izquierdo cubierto con gasas esteriles y fixomull. GENITO-URINARIO: normo configurados externamente, micción espontanea en forma adecuada por sonda vesical. EXTREMIDADES: Extremidades eutróficas, multiples escoriaciones en miembros superiores e inferiores, herida post traumatica en codo izquierdo, esfacelacion en codo derecho, sin signos clínicos de trombosis venosa profunda, fuerza muscular y reflejos osteotendinosos conservados en las cuatro extremidades, cateter central femoral izquierdo y mahurkar femoral derecho funcionales. NEUROLOGICO: Bajo efectos de analgesia con Ramsay de 6 y Rass -2 VIAS DE ACCESO 1. central femoral izquierdo del (24/02/2023) 2. mahurkar femoral derecho del (05/02/2023) MEDICAMENTOS EN INFUSION - solucion hipotonica al 0.2% - midazolam - fentanyl - dobutamina PARACLINICOS _ Hematocrito en 27.4, hemoglobina en 8.8, leucocitos en 16.5, neutrófilos en 86.5, linfocitos en 6.3, plaquetas en 115.000 _ Electrolitos con sodio en 150.2, potasio en 5.88, cloro en 120.0, calcio en 7.40, magnesio en 2.84 _ Función renal con Bun en 86.4, creatinina en 4.54 _ TP en 14.4, TPT en 33.4, INR en 1.17 _ Procalcitonina en 8.42, acido lactico en 2.20 RAYOS X DE TORAX - se observa un aumento de los infiltrados pulmonares derechos, con tendencia consolidación. PREVIAS NORMAS DE SEGURIDAD INSTAURADAS MEDIDAS DE USO DE ELEMENTOS DE PROTECCIÓN PERSONAL NECESARIOS PARA EVITAR LA TRANSMISIÓN U CONTAMINACIÓN CRUZADA EN LA ACTUAL PANDEMIA SARS-COV 2 (COVID 19) SE INICIA VALORACIÓN: Paciente masculino de 21 años de edad, lesión neurológica hemorrágica postraumática, hinchazón cerebral, insuficiencia respiratoria con reducción de la relación entre presión arterial y fracción inspirada de oxígeno a nivel cercanos a un distress respiratorio moderado, el proceso infeccioso continúa, con persistencia de la leucocitosis, incremento de la procalcitonina y progresión del deterioro de la función renal, razón por la cual se hace un nuevo reajuste empírico del esquema antibiótico, la placa de tórax se observa un aumento de los infiltrados pulmonares derechos, con tendencia consolidación, hay una evidente consolidación basal derecha importante que se confunde con la cúpula diafragmática, razón por la cual se empieza investigar función hepática, la anemia es progresiva y está acercándose a los niveles en que requerirá reposición, la función renal persiste deteriorada aunque recientemente se ha iniciado terapia de reemplazo renal con hemodiafiltración y se han retirado los primeros 2000 cm de una sobrecarga hídrica de 31.290 ml de balance positivo. Persiste con acidosis hiperlactica sin mayor acidemia el pH arterial, en busca de recuperar el gasto urinario se empezado a la administración de dobutamina con lo que se consigue un gasto de 0.5 ml por kilo por hora sin embargo con una inadecuada función renal, se mantienen todas las modidas de soporte vital, con soporte nutricional de 30 calorías por hora, mantiene tendencia a la hiperglicemia qué ha requerido correcciones repetidas de insulina en esquema móvil PLAN DE TRATAMIENTO - terapia respiratoria intensiva - cubrimiento antibiotico con clindamicina por estafilococo aureus - seguimiento por neurocirugia Impreso por EDNA JAZMIN ESPINOSA MORENO 22/03/2023 14:01:31 38 dc 78			

Paciente: ANDRES PRADA CALDERON Nro Historia:
Edad: 21 Años - Sexo Masculino - POLICIA METROPOLITANA DE IBAGUE ** UCI ADULTOS 2023 ** Cédula 1007443140

Servicio de Ingreso	Fecha de Ingreso	Servicio de Egreso	Fecha Egreso
Hospitalizacion Cuidado Intensivo A	24/02/2023 14:28:00	Hospitalizacion Cuidado Intensivo Adu	17/03/2023 7:22:13
- seguimiento por nefrologia y terapia de hemodiafiltración DIAGNOSTICOS ° FRACTURA DE LA BOVEDA DEL CRANEO: ° HEMORRAGIA EPIDURAL: ° HEMORRAGIA SUBDURAL TRAUMATICA: ° MOTOCICLISTA LESIONADO POR COLISION CON AUTOMOVIL, CAMIONETA O FURGONETA: PASAJERO LESIONADO EN ACCIDENTE DE TRANSITO: EXAMENES Y PROCEDIMIENTOS ORDENADOS <*> Orden Nro. 114638 - HOSPITALIZACION CUIDADO INTENSIVO ADULTO * TERAPIA RESPIRATORIA INTEGRAL SOD - <*> Orden Nro. 114639 - HOSPITALIZACION CUIDADO INTENSIVO ADULTO * INTERCONSULTA POR MEDICINA ESPECIALIZADA - PACIENTE MASCULINO DE 21 AÑOS DE EDAD QUE REQUIERE DE VALORACION POR CIRUGIA GENERAL PARA REALIZACION DE TRAQUEOSTOMIA Y GASTROSTOMIA <*> Orden Nro. 114640 - HOSPITALIZACION CUIDADO INTENSIVO ADULTO * INTERCONSULTA POR MEDICINA ESPECIALIZADA - PACIENTE MASCULINO DE 21 AÑOS DE EDAD QUE REQUIERE DE VALORACION POR ANESTESIOLOGIA PARA REALIZACION DE TRAQUEOSTOMIA Y GASTROSTOMIA <*> Orden Nro. 114641 - HOSPITALIZACION CUIDADO INTENSIVO ADULTO * ACIDO LACTICO -LACTATO - * BILIRRUBINAS DIRECTA - * BILIRRUBINAS TOTAL - * CALCIO POR COLORIMETRIA - * CLORO [CLORURO] - * CREATININA EN SUERO ORINA U OTROS - * GASES ARTERIALES (EN REPOSO O EN EJERCICIO) - * HEMOGRAMA III METODO AUTOMATICO [HEMOGLOBINA HEMATOCRITO RECUENTO DE ERITROCITOS RECUENTO PLAQUETAS) - * MAGNESIO - * NITROGENO UREICO [BUN] - * PortAtiles sin fluoroscopia e intensificador de imAgenes (practicado en habitación UCI RN o quirófanos) al valor del estudio agregar - * POTASIO - * PROCALCITONINA - * RADIOGRAFIA DE TORAX (P A O A P LATERAL DECUBITO LATERAL OBLICUAS O LATERAL CON BARIO) - * SODIO - * TIEMPO DE PROTROMBINA [PT] - * TIEMPO DE TROMBOPLASTINA PARCIAL [PTT] - * TRANSAMINASA GLUTAMICO OXALACETICA O ASPARTATO AMINO TRANSFERASA - * TRANSAMINASA GLUTAMICO PIRUVICA O ALANINO AMINO TRANSFE RASA [TGP - Dr. JUAN MANUEL TENORIO SALAZAR ***** <*** EVOLUCIÓN<==> MANEJO INTRAHOSPITALARIO UCI POR MEDICINA ESPECIALIZADA ***> <*> 07/mar/23 00:14 - HOSPITALIZACION CUIDADO INTENSIVO ADULTO Concepto: UNIDAD DE CUIDADOS INTENSIVOS FECHA DE INGRESO: 24/02/2023 FECHA DE EVOLUCION: 06/03/2023 - Noche DIAS DE ESTANCIA: 10 MEDICO ESPECIALISTA: Dr. Juan Manuel Tenorio JUSTIFICACION DE REQUERIMIENTO EN LA UNIDAD DE CUIDADOS INTENSIVOS 1. Soporte ventilatorio mecánico invasivo 2. Soporte inotropico con dobutamina 3. Requerimiento de monitorización continua cardiovascular, hemodinámica, respiratoria, neurológica y electrocardiográfica 4. Alto riesgo de complicaciones arritmia maligna, evento coronario, evento cerebro vascular, falla respiratoria, choque y/o muerte súbita. 5. Tratamiento médico especializado 6. Estudios complementarios especializados 7. Bajo efectos de sedo-analgesia 8. Seguimiento por nefrologia 9. Terapia de hemodiafiltración venovenosa DIAGNOSTICOS 1. Trauma craneoencefálico severo 2. Post inmediato craneotomía descompresiva 3. Drenaje de colección subdural y epidural 4. Falla renal aguda Impreso por: EDNA JAZMIN ESPINOSA MORENO 22/03/2023 14:01:31 39 de 78			

Paciente: ANDRES PRADA CALDERON Nro Historia:
Edad: 21 Años - Sexo Masculino - POLICIA METROPOLITANA DE IBAGUE ** UCI ADULTOS 2023 ** Cédula 1007443140

Servicio de Ingreso	Fecha de Ingreso	Servicio de Egreso	Fecha Egreso
Hospitalizacion Cuidado Intensivo A	24/02/2023 14:28:00	Hospitalizacion Cuidado Intensivo Adu	17/03/2023 7:22:13
EXAMEN FISICO Paciente masculino, tolerando nutricion enteral, bajo soporte con dobutamina, bajo efectos de sedo analgesia, bajo ventilación mecánica invasiva, terapia de remplazi renal, con monitorización continua multisistémica - TA: 121/54 mmHg - FC: 110 Lat/min - FR: 14 Resp/min/VMl - SaTo2: 97% - FiO2: 35% - Glucometria: 197 mg/dl - Diuresis: 0.1 cc/kg/hra CC: Normocefalo, hematoma en ojo derecho mas edema palpebral, herida de craneotomia cubierta con gasas esteriles y fixomull, pupilas isocoricas 2 izquierda, 2 derecha, mucosa oral húmeda, cuello móvil, sin adenopatias y sin ingurgitación yugular, tiroides normal, no se encuentran nódulos, no soplos carotideos, con tubo endotraqueal #7.5 fijo en 22 cm bien posicionado. TORAX: Simétrico, ruidos cardiacos ritmicos, no se encuentran soplos y no se encuentran terceros ruidos, a nivel pulmonar murmullo vesicular presente en todos los campos. ABDOMEN: Blando, depresible, no doloroso con la palpación, no se encuentran masas o megalias, peristalsis presente, con bolsillo de craneotomia en flanco izquierdo cubierto con gasas esteriles y fixomull. GENITO-URINARIO: normo configurados externamente, micción espontanea en forma adecuada por sonda vesical. EXTREMIDADES: Extremidades eutróficas, multiples escoriaciones en miembros superiores e inferiores, herida post traumatica en codo izquierdo, esfacelacion en codo derecho, sin signos clinicos de trombosis venosa profunda, fuerza muscular y reflejos osteotendinosos conservados en las cuatro extremidades, cateter central femoral izquierdo y mahurkar femoral derecho funcionales. NEUROLOGICO: Bajo efectos de analgesia con Ramsay de 6 y Rass -2 VIAS DE ACCESO 1. central femoral izquierdo del (24/02/2023) 2. mahurkar femoral derecho del (05/02/2023) MEDICAMENTOS EN INFUSION - solucion hipotonica al 0.2% - midazolam - fentanyl - dobutamina PREVIAS NORMAS DE SEGURIDAD INSTAURADAS MEDIDAS DE USO DE ELEMENTOS DE PROTECCIÓN PERSONAL NECESARIOS PARA EVITAR LA TRASMISIÓN U CONTAMINACIÓN CRUZADA EN LA ACTUAL PANDEMIA SARS-COV 2 (COVID 19) SE INICIA VALORACIÓN: Paciente masculino de 21 años de edad, en el día de manejo en la unidad de cuidado crítico, por requerir de soporte ventilatorio mecánico invasivo, vasoactivo del tipo inotrópico con aminas simpaticomiméticas, bajo monitoria continua multisistémica, especialmente cardiovascular, neurológica, respiratoria, electrocardiográfico, seguimiento infeccioso, presentando evolución estable, lenta a la mejoría, hemodinámicamente tendiente a la taquicardia, en ritmo sinusal, normo tenso, bajo soporte vasoactivo con dobutamina, acoplado a la ventilación mecánica invasiva, bajo sedoanalgesia, con pobre gasto urinario, bajo terapias de remplazo renal, con buen control glucometrico, tolerando la nutrición enteral, afebril, en manejo antimicrobiano de amplio espectro, sirs en difícil modulación, a la espera de otros estudios de extensión, considerando pronostico aun reservado. Se continua igual manejo medico por el momento. DIAGNOSTICOS ° FRACTURA DE LA BOVEDA DEL CRANEO: ° HEMORRAGIA EPIDURAL: ° HEMORRAGIA SUBDURAL TRAUMATICA: ° MOTOCICLISTA LESIONADO POR COLISION CON AUTOMOVIL, CAMIONETA O FURGONETA: PASAJERO LESIONADO EN ACCIDENTE DE TRANSITO: Dr. JUAN MANUEL TENORIO SALAZAR ***** <*** EVOLUCIÓN<==> MANEJO INTRAHOSPITALARIO UCI POR MEDICINA ESPECIALIZADA ***> <*> 07/mar/23 07:57 - HOSPITALIZACION CUIDADO INTENSIVO ADULTO Concepto: UNIDAD DE CUIDADOS INTENSIVOS FECHA DE INGRESO: 24/02/2023 FECHA DE EVOLUCION: 07/03/2023 -DIA DIAS DE ESTANCIA: 11 MEDICO ESPECIALISTA: Dr. Juan Manuel Tenorio Impreso por EDNA JAZMIN ESPINOSA MORENO 22/03/2023 14:01:31 40 de 78			

Paciente:

ANDRES PRADA CALDERON

Nro Historia:

Edad:

21 Años - Sexo Masculino - POLICIA METROPOLITANA DE IBAGUE ** UCI ADULTOS 2023 **

Cédula

1007443140

Servicio de Ingreso	Fecha de Ingreso	Servicio de Egreso	Fecha Egreso
Hospitalizacion Cuidado Intensivo A	24/02/2023 14:28:00	Hospitalizacion Cuidado Intensivo Adu	17/03/2023 7:22:13
JUSTIFICACION DE REQUERIMIENTO EN LA UNIDAD DE CUIDADOS INTENSIVOS 1. Soporte ventilatorio mecánico invasivo 2. Soporte inotropico con dobutamina 3. Requerimiento de monitorización continua cardiovascular, hemodinámica, respiratoria, neurológica y electrocardiográfica 4. Alto riesgo de complicaciones arritmia maligna, evento coronario, evento cerebro vascular, falla respiratoria, choque y/o muerte súbita 5. Tratamiento médico especializado 6. Estudios complementarios especializados 7. Bajo efectos de sedo-analgesia 8. Seguimiento por nefrología 9. Terapia de hemodiafiltración venovenosa DIAGNOSTICOS 1. Trauma craneoencefálico severo 2. Post inmediato craniectomía descompresiva 3. Drenaje de colección subdural y epidural 4. Falla renal aguda EXAMEN FISICO Paciente masculino, tolerando nutrición enteral, bajo soporte con dobutamina, bajo efectos de sedo analgesia, bajo ventilación mecánica invasiva, con monitorización continua multisistémica - TA: 124/78 mmHg - FC: 125 Lat/min - FR: 14 Resp/min/VMl - SaTo2: 99% - FiO2: 35% - Glucometria: 126 mg/dl - Diuresis: 0.3 cc/kg/hra CC: Normocefalo, hematoma en ojo derecho mas edema palpebral, herida de crancotomia cubierta con gasas esteriles y fixomull, pupilas isocoricas 2 izquierda, 2 derecha, mucosa oral húmeda, cuello móvil, sin adenopatias y sin ingurgitación yugular, tiroides normal, no se encuentran nódulos, no soplos carotídeos, con tubo endotraqueal #7.5 fijo en 22 cm bien posicionado. TORAX: Simétrico, ruidos cardiacos rítmicos, no se encuentran soplos y no se encuentran terecos ruidos, a nivel pulmonar murmullo vesicular presente en todos los campos. ABDOMEN: Blando, depresible, no doloroso con la palpación, no se encuentran masas o megalias, peristalsis presente, con bolsillo de crancotomia en flanco izquierdo cubierto con gasas esteriles y fixomull. GENITO-URINARIO: normo configurados externamente, oligurico por sonda vesical. EXTREMIDADES: Extremidades eutróficas, múltiples escoriaciones en miembros superiores e inferiores, herida post traumatica en codo izquierdo, esfacelacion en codo derecho, sin signos clinicos de trombosis venosa profunda, fuerza muscular y reflejos osteotendinosos conservados en las cuatro extremidades, cateter central femoral izquierdo y mahurkar femoral derecho funcionales. NEUROLOGICO: Bajo efectos de analgesia con Ramsay de 6 y Rass -2 VIAS DE ACCESO 1. central femoral izquierdo del (24/02/2023) 2. mahurkar femoral derecho del (05/02/2023) MEDICAMENTOS EN INFUSION - lactato de ringer - midazolam - fentanyl - dobutamina PARACLINICOS _ Hematocrito en 24.5, hemoglobina en 8.1, leucocitos en 18.2, neutrófilos en 85.8, linfocitos en 7.1, plaquetas en 146.000 _ Electrolitos con sodio en 141.4, potasio en 5.40, cloro en 109.2, calcio en 7.72, magnesio en 2.98 _ Función renal con Bun en 75.2, creatinina en 4.21 _ TP en 13.3, TPT en 30.5, INR en 1.07 _ Procalcitonina en 10.98, acido lactico en 2.20, TGO en 1224, TGP en 93, bil.total en 0.88, bil.directa en 0.58, bil.indirecta en 0.30 RAYOS X DE TORAX - muestra opacidad basal derecha, secundario a derrame pleural. Impreso por EDNA JAZMIN ESPINOSA MORENO22/03/202314:01:3141de78			

Paciente: ANDRES PRADA CALDERON

Nro Historia:

Edad: 21 Años - Sexo Masculino - POLICIA METROPOLITANA DE IBAGUE ** UCI ADULTOS 2023 **

Cédula 1007443140

Servicio de Ingreso	Fecha de Ingreso	Servicio de Egreso	Fecha Egreso
Hospitalizacion Cuidado Intensivo A	24/02/2023 14:28:00	Hospitalizacion Cuidado Intensivo Adu	17/03/2023 7:22:13
PREVIAS NORMAS DE SEGURIDAD INSTAURADAS MEDIDAS DE USO DE ELEMENTOS DE PROTECCION PERSONAL NECESARIOS PARA EVITAR LA TRASMISSION U CONTAMINACION CRUZADA EN LA ACTUAL PANDEMIA SARS-COV 2 (COVID 19) SE INICIA VALORACION: Paciente masculino de 21 años de edad, lesión neurológica hemorrágica postraumática, hinchazón cerebral, insuficiencia respiratoria, con evolución estacionaria plana la mejoría desde el punto de vista de respuesta inflamatorio sistémica así como el seguimiento renal persistiendo taquicárdico, con leucocitosis, neutrofilia, con azoados elevados mejorando levemente el gasto urinario en las últimas horas con azoados elevados bajo terapia de reemplazo renal de modalidad de moda filtración venovenosa continua, acoplado en el momento a la ventilación mecánica invasiva gracias a la sedo analgesia, con gasto gastrointestinal aumentado por lo cual se suspende bisacodilo en el momento, presentando procalcitonina que persiste elevada así como el ácido láctico, con tiempos de coagulación normales, en el momento leve hipoperfusión hepática dada por aumento de transaminasas, con bilirrubinas normales, a la espera de estabilidad para poder realizar ecografía abdominal total autorizada recientemente, presentando mejor equilibrio electrolítico modulación de hipernatremia e hipercloremia, con potasio normal, decidiendo disminuir el aporte hídrico, dejando lactato de ringer a 40 cc para evitar mayor disminución del sodio así como el aporte hídrico para lo cual también se disminuirá cantidad de mezcla para los antibióticos, tolerando en el momento la nutrición enteral, un buen control de la glucometrías, saturando adecuadamente por pulsioximetría, con gases arteriales en equilibrio ácido base, con trastornos leve de la oxigenación con rayos x de tórax que muestra opacidad basal derecha, secundario a derrame pleural, a la espera de modulación con la terapia de reemplazo renal, el momento con anemia moderada sin criterios de nueva transfusión, muy leve trombocitopenia, decidiendo continuar igual este manejo médico instaurado hasta el momento PLAN DE TRATAMIENTO - terapia respiratoria intensiva - cubrimiento antibiotico con clindamicina por estafilococo aureus - seguimiento por neurocirugia - seguimiento por nefrologia y terapia de hemodiafiltracion DIAGNOSTICOS ° FRACTURA DE LA BOVEDA DEL CRANEO: ° HEMORRAGIA EPIDURAL: ° HEMORRAGIA SUBDURAL TRAUMATICA: ° MOTOCICLISTA LESIONADO POR COLISION CON AUTOMOVIL, CAMIONETA O FURGONETA: PASAJERO LESIONADO EN ACCIDENTE DE TRANSITO: EXAMENES Y PROCEDIMIENTOS ORDENADOS <*> Orden Nro. 114686 - HOSPITALIZACION CUIDADO INTENSIVO ADULTO * CALCIO POR COLORIMETRIA - * CLORO [CLORURO] - * CREATININA EN SUERO ORINA U OTROS - * GASES ARTERIALES (EN REPOSO O EN EJERCICIO) - * HEMOGRAMA III METODO AUTOMATICO [HEMOGLOBINA HEMATOCRITO RECUENTO DE ERITROCITOS RECUENTO PLAQUETAS] - * MAGNESIO - * NITROGENO UREICO [BUN] - * PortAtiles sin fluoroscopia e intensificador de imAgenes (practicado en habitación UCI RN o quirófanos) al valor del estudio agregar - * POTASIO - * PROCALCITONINA - * RADIOGRAFIA DE TORAX (P A O A P LATERAL DECUBITO LATERAL OBLICUAS O LATERAL CON BARIO) - * SODIO - <*> Orden Nro. 114687 - HOSPITALIZACION CUIDADO INTENSIVO ADULTO * TERAPIA RESPIRATORIA INTEGRAL SOD - Dr. JUAN MANUEL TENORIO SALAZAR ***** <*** CONSULTAS<=> INTERCONSULTA POR MEDICINA ESPECIALIZADA ***> <*> 07/mar/23 16:12 - HOSPITALIZACION CUIDADO INTENSIVO ADULTO Concepto: UNIDAD DE CUIDADOS INTENSIVOS FECHA DE INGRESO: 24/02/2023 FECHA DE EVOLUCION: 06/03/2023 - Noche DIAS DE ESTANCIA: 10 MEDICO ESPECIALISTA: Dr. Juan Manuel Tenorio JUSTIFICACION DE REQUERIMIENTO EN LA UNIDAD DE CUIDADOS INTENSIVOS 1. Soporte ventilatorio mecánico invasivo 2. Soporte inotropico con dobutamina 3. Requerimiento de monitorización continua cardiovascular, hemodinámica, respiratoria, neurológica y electrocardiográfica 4. Alto riesgo de complicaciones arritmia maligna, evento coronario, evento cerebro vascular, falla respiratoria, choque y/o muerte súbita 5. Tratamiento médico especializado 6. Estudios complementarios especializados 7. Bajo efectos de sedo-analgesia 8. Seguimiento por nefrologia Impreso por EDNA JAZMIN ESPINOSA MORENO 22/03/2023 14:01:31 42 de 78			

Paciente: ANDRES PRADA CALDERON

Nro Historia:

Edad: 21 Años - Sexo Masculino - POLICIA METROPOLITANA DE IBAGUE ** UCI ADULTOS 2023 **

Cédula 1007443140

Servicio de Ingreso	Fecha de Ingreso	Servicio de Egreso	Fecha Egreso
Hospitalizacion Cuidado Intensivo A	24/02/2023 14:28:00	Hospitalizacion Cuidado Intensivo Adu	17/03/2023 7:22:13
9. Terapia de hemodiafiltración venovenosa DIAGNOSTICOS 1. Trauma craneoencefálico severo 2. Post inmediato craneotomía descompresiva 3. Drenaje de colección subdural y epidural 4. Falla renal aguda EXAMEN FISICO Paciente masculino, tolerando nutrición enteral, bajo soporte con dobutamina, bajo efectos de sedo analgesia, bajo ventilación mecánica invasiva, terapia de remplaz renal, con monitorización continua multisistémica - TA: 121/54 mmHg - FC: 110 Lat/min - FR: 14 Resp/min/VMl - SaTo2: 97% - FiO2: 35% - Glucometría: 197 mg/dl - Diuresis: 0.1 cc/kg/hra CC: Normocéfalo, hematoma en ojo derecho mas edema palpebral, herida de craneotomía cubierta con gasas esteriles y fixomull, pupilas isocóricas 2 izquierda, 2 derecha, mucosa oral húmeda, cuello móvil, sin adenopatías y sin ingurgitación yugular, tiroides normal, no se encuentran nódulos, no soplos carotídeos, con tubo endotraqueal #7.5 fijo en 22 cm bien posicionado. TORAX: Simétrico, ruidos cardíacos rítmicos, no se encuentran soplos y no se encuentran terceros ruidos, a nivel pulmonar murmullo vesicular presente en todos los campos. ABDOMEN: Blando, depresible, no doloroso con la palpación, no se encuentran masas o megalias, peristalsis presente, con bolsillo de craneotomía en flanco izquierdo cubierto con gasas esteriles y fixomull. GENITO-URINARIO: normo configurados externamente, micción espontanea en forma adecuada por sonda vesical. EXTREMIDADES: Extremidades eutróficas, múltiples escoriaciones en miembros superiores e inferiores, herida post traumática en codo izquierdo, esfacelación en codo derecho, sin signos clínicos de trombosis venosa profunda, fuerza muscular y reflejos osteotendinosos conservados en las cuatro extremidades, cateter central femoral izquierdo y mahurkar femoral derecho funcionales, NEUROLOGICO: Bajo efectos de analgesia con Ramsay de 6 y Rass -2 VIAS DE ACCESO 1. central femoral izquierdo del (24/02/2023) 2. mahurkar femoral derecho del (05/02/2023) MEDICAMENTOS EN INFUSION - solución hipotónica al 0.2% - midazolam - fentanyl - dobutamina plan - se solicita traqueostomía y gastrotopia endoscópica DIAGNOSTICOS ° DEPENDENCIA DE RESPIRADOR: ° FRACTURA DE LA BOVEDA DEL CRANEO: ° HEMORRAGIA EPIDURAL: ° HEMORRAGIA SUBDURAL TRAUMATICA: ° MOTOCICLISTA LESIONADO POR COLISION CON AUTOMOVIL, CAMIONETA O FURGONETA: PASAJERO LESIONADO EN ACCIDENTE DE TRANSITO: EXAMENES Y PROCEDIMIENTOS ORDENADOS <*> Orden Nro. 114702 - HOSPITALIZACION CUIDADO INTENSIVO ADULTO * TRAQUEOSTOMIA VIA ABIERTA - <*> Orden Nro. 114703 - HOSPITALIZACION CUIDADO INTENSIVO ADULTO * GASTROSTOMIA VIA PERCUTANEA (ENDOSCOPICA) - Dr. GENARO JESUS ARIZA			
Impreso por EDNA JAZMIN ESPINOSA MORENO 22/03/2023 14:01:31 43 de 78			

Paciente: ANDRES PRADA CALDERON

Nro Historia:

Edad: 21 Años - Sexo Masculino - POLICIA METROPOLITANA DE IBAGUE ** UCI ADULTOS 2023 **

Cédula 1007443140

Servicio de Ingreso	Fecha de Ingreso	Servicio de Egreso	Fecha Egreso
Hospitalizacion Cuidado Intensivo A	24/02/2023 14:28:00	Hospitalizacion Cuidado Intensivo Adu	17/03/2023 7:22:13
<*** EVOLUCIÓN<=>> MANEJO INTRAHOSPITALARIO UCI POR MEDICINA ESPECIALIZADA ***> <*> 07/mar/23 21:41 - HOSPITALIZACION CUIDADO INTENSIVO ADULTO Concepto: UNIDAD DE CUIDADOS INTENSIVOS FECHA DE INGRESO: 24/02/2023 FECHA DE EVOLUCION: 07/03/2023 - Noche DIAS DE ESTANCIA: 11 MEDICO ESPECIALISTA: Dr. Juan Manuel Tenorio JUSTIFICACION DE REQUERIMIENTO EN LA UNIDAD DE CUIDADOS INTENSIVOS 1. Soporte ventilatorio mecánico invasivo 2. Soporte inotropico con dobutamina 3. Requerimiento de monitorización continua cardiovascular, hemodinámica, respiratoria, neurológica y electrocardiográfica 4. Alto riesgo de complicaciones arritmia maligna, evento coronario, evento cerebro vascular, falla respiratoria, choque y/o muerte súbita 5. Tratamiento médico especializado 6. Estudios complementarios especializados 7. Bajo efectos de sedo-analgesia 8. Seguimiento por nefrología 9. Terapia de hemodiafiltración venovenosa DIAGNOSTICOS 1. Trauma craneoencefálico severo 2. Post inmediato craniectomía descompresiva 3. Drenaje de colección subdural y epidural 4. Falla renal aguda EXAMEN FISICO Paciente masculino, tolerando nutrición enteral, bajo soporte con dobutamina, bajo efectos de sedo analgesia, bajo ventilación mecánica invasiva, terapia de remplazi renal, con monitorización continua multisistémica - TA: 102/54 mmHg - FC: 140 Lat/min - FR: 22 Resp/min/VMI - SaTo2: 97% - FiO2: 35% - Glucometría: 124 mg/dl - Diuresis: 0.4 cc/kg/hra CC: Normocefalo, hematoma en ojo derecho mas edema palpebral, herida de crancotomia cubierta con gasas esteriles y fixomull, pupilas isocoricas 2 izquierda, 2 derecha, mucosa oral húmeda, cuello móvil, sin adenopatias y sin ingurgitación yugular, tiroides normal, no se encuentran nódulos, no soplos carotídeos, con tubo endotraqueal #7.5 fijo en 22 cm bien posicionado. TORAX: Simétrico, ruidos cardiacos rítmicos, no se encuentran soplos y no se encuentran terceros ruidos, a nivel pulmonar murmullo vesicular presente en todos los campos. ABDOMEN: Blando, depresible, no doloroso con la palpación, no se encuentran masas o megalias, peristalsis presente, con bolsillo de crancotomia en flanco izquierdo cubierto con gasas esteriles y fixomull. GENITO-URINARIO: normo configurados externamente, micción espontanea en forma adecuada por sonda vesical. EXTREMIDADES: Extremidades eutróficas, multiples escoriaciones en miembros superiores e inferiores, herida post traumatica en codo izquierdo, esfacelacion en codo derecho, sin signos clinicos de trombosis venosa profunda, fuerza muscular y reflejos osteotendinosos conservados en las cuatro extremidades, cateter central femoral izquierdo y mahurkar femoral derecho funcionales. NEUROLOGICO: Bajo efectos de analgesia con Ramsay de 6 y Rass -2 VIAS DE ACCESO 1. central femoral izquierdo del (24/02/2023) 2. mahurkar femoral derecho del (05/02/2023) MEDICAMENTOS EN INFUSION - ringer - midazolam - fentanyl - dobutamina PREVIAS NORMAS DE SEGURIDAD INSTAURADAS MEDIDAS DE USO DE ELEMENTOS DE PROTECCIÓN PERSONAL NECESARIOS PARA EVITAR LA TRASMISIÓN U CONTAMINACIÓN CRUZADA EN LA ACTUAL PANDEMIA SARS-COV 2 (COVID 19) SE INICIA VALORACIÓN: Impreso por EDNA JAZMIN ESPINOSA MORENO 22/03/2023 14:01:31 44 dc 78			

Paciente:

ANDRES PRADA CALDERON

Nro Historia:

Edad:

21 Años - Sexo Masculino - POLICIA METROPOLITANA DE IBAGUE ** UCI ADULTOS 2023 **

Cédula

1007443140

Servicio de Ingreso	Fecha de Ingreso	Servicio de Egreso	Fecha Egreso
Hospitalizacion Cuidado Intensivo A	24/02/2023 14:28:00	Hospitalizacion Cuidado Intensivo Adu	17/03/2023 7:22:13
Paciente masculino de 21 años de edad, en el día 11 de manejo en la unidad de cuidado crítico, por requerir de soporte ventilatorio mecánico invasivo, vasoactivo del tipo inotrópico con aminos simpaticomiméticas, bajo terapia de remplazo renal, monitoria continua multisistémica, especialmente cardiovascular, neurológica, respiratoria, electrocardiográfico, seguimiento infeccioso, presentando evolución estable, lenta a la mejoría, hemodinámicamente tendiente a la taquicardia, en ritmo sinusal, normo tenso, bajo soporte vasoactivo con dobutamina, acoplado a la ventilación mecánica invasiva, bajo sedoanalgesia, con regular gasto urinario residual a la terapia de remplazo renal, con buen control glucometrico, tolerando la nutrición enteral, suspendida en el momento, con el fin de llevar mañana a traqueotomía y gastrostomía, febril, en manejo antimicrobiano de amplio espectro, con urocultivo y cultivo de SOT que mucstran Pseudomona aeruginosa MR, productora de carbapenemaza, por lo cual se inicia ciprofloxacina en dosis maxima iv, suspendiendo meropenem posterior a dosis actual, con sirs activos, en muy difícil modulación, a la espera de otros estudios de extensión, considerando pronostico reservado. Se continua igual manejo medico por el momento. DIAGNOSTICOS ° FRACTURA DE LA BOVEDA DEL CRANEO: ° HEMORRAGIA EPIDURAL: ° HEMORRAGIA SUBDURAL TRAUMATICA: ° MOTOCICLISTA LESIONADO POR COLISION CON AUTOMOVIL, CAMIONETA O FURGONETA: PASAJERO LESIONADO EN ACCIDENTE DE TRANSITO: Dr. JUAN MANUEL TENORIO SALAZAR ***** <*** EVOLUCIÓN<==> MANEJO INTRAHOSPITALARIO UCI POR MEDICINA ESPECIALIZADA ***> <*> 08/mar/23 08:21 - HOSPITALIZACION CUIDADO INTENSIVO ADULTO Concepto: UNIDAD DE CUIDADOS INTENSIVOS FECHA DE INGRESO: 24/02/2023 FECHA DE EVOLUCION: 08/03/2023 -DIA DIAS DE ESTANCIA: 12 MEDICO ESPECIALISTA: Dr. Juan Manuel Tenorio JUSTIFICACION DE REQUERIMIENTO EN LA UNIDAD DE CUIDADOS INTENSIVOS 1. Soporte ventilatorio mecánico invasivo 2. Soporte inotropico con dobutamina 3. Requerimiento de monitorización continua cardiovascular, hemodinámica, respiratoria, neurológica y electrocardiográfica 4. Alto riesgo de complicaciones arritmia maligna, evento coronario, evento cerebro vascular, falla respiratoria, choque y/o muerte súbita 5. Tratamiento médico especializado 6. Estudios complementarios especializados 7. Bajo efectos de sedo-analgesia 8. Seguimiento por nefrología 9. Terapia de hemodiafiltración venovenosa DIAGNOSTICOS 1. Trauma craneoencefálico severo 2. Post inmediato craniectomía descompresiva 3. Drenaje de colección subdural y epidural 4. Falla renal aguda ----- EXAMEN FISICO ----- Paciente masculino, tolerando nutrición enteral, bajo soporte con dobutamina, bajo efectos de sedo analgesia, bajo ventilación mecánica invasiva, con monitorización continua multisistémica - TA: 109/53 mmHg - FC: 109 Lat/min - FR: 14 Resp/min/VMI - SaTo2: 97% - FiO2: 45% - Glucometría: 117 mg/dl - Diuresis: 0.3 cc/kg/hra CC: Normocefalo, herida de crancotomía cubierta con gasas esteriles y fixomull, pupilas isocoricas 2 izquirda, 2 derecha, mucosa oral húmeda, cuello móvil, sin adenopatías y sin ingurgitación yugular, tiroides normal, no se encuentran nódulos, no soplos carotídeos, con tubo endotraqueal #7.5 fijo en 22 cm bien posicionado. TORAX: Simétrico, ruidos cardiacos ritmicos, no se encuentran soplos y no se encuentran terceros ruidos, a nivel pulmonar murmullo vesicular presente en todos los campos. ABDOMEN: Blando, depresible, no doloroso con la palpación, no se encuentran masas o megalias, perístalsis presente, con bolsillo de crancotomía en flanco izquierdo cubierto con gasas esteriles y fixomull. Impreso por: EDNA JAZMIN ESPINOSA MORENO 22/03/2023 14:01:31 45 de 78			

Paciente: ANDRES PRADA CALDERON Nro Historia:
Edad: 21 Años - Sexo Masculino - POLICIA METROPOLITANA DE IBAGUE ** UCI ADULTOS 2023 ** Cédula 1007443140

Servicio de Ingreso	Fecha de Ingreso	Servicio de Egreso	Fecha Egreso
Hospitalizacion Cuidado Intensivo A	24/02/2023 14:28:00	Hospitalizacion Cuidado Intensivo Adu	17/03/2023 7:22:13
GENITO-URINARIO: normo configurados externamente, oligurico por sonda vesical. EXTREMIDADES: Extremidades eutróficas, multiples escoriaciones en miembros superiores e inferiores, herida post traumatica en codo izquierdo, esfacelacion en codo derecho, sin signos clinicos de trombosis venosa profunda, fuerza muscular y reflejos osteotendinosos conservados en las cuatro extremidades, cateter central femoral izquierdo y mahurkar femoral derecho funcionales. NEUROLOGICO: Bajo efectos de analgesia con Ramsay de 6 y Rass -4 VIAS DE ACCESO 1. central femoral izquierdo del (24/02/2023) 2. mahurkar femoral derecho del (05/02/2023) MEDICAMENTOS EN INFUSION - lactato de ringer - midazolam - fentanyl - dobutamina PARACLINICOS _ Hematocrito en 23.5, hemoglobina en 7.6, leucocitos en 17.8, neutrófilos en 85.4, linfocitos en 7.6, plaquetas en 255.000 _ Electrolitos con sodio en 139.4, potasio en 5.61, cloro en 109.5, calcio en 8.62, magnesio en 3.01 _ Función renal con Bun en 79.9, creatinina en 4.18 _ Procalcitonina en 20.89 RAYOS X DE TORAX - persiste con derrame pleural mayor del lado derecho aunque con leve disminución respecto al día de ayer. PREVIAS NORMAS DE SEGURIDAD INSTAURADAS MEDIDAS DE USO DE ELEMENTOS DE PROTECCIÓN PERSONAL NECESARIOS PARA EVITAR LA TRASMISIÓN U CONTAMINACIÓN CRUZADA EN LA ACTUAL PANDEMIA SARS-COV 2 (COVID 19) SE INICIA VALORACIÓN: Paciente masculino de 21 años de edad, lesión neurológica hemorrágica postraumática, hinchazón cerebral, insuficiencia respiratoria, cursando en el día 12 de manejo en la unidad de cuidados intensivos, acoplado en el momento a la ventilación mecánica invasiva gracias a la sedo analgesia, con presencia de taquipnea ocasional, con respuesta inflamatoria sistémica sumado a la taquicardia y la presencia de fiebre en horas de la noche que requirió en el manejo antipirético así como escalonamiento antimicrobiano teniendo en cuenta los hallazgos microbiológicos de pseudomona presentando en el momento aceptable control de cifras tensionales menor taquicardia con respecto al día de ayer, gases arteriales en equilibrio ácido base con trastorno moderado de la oxigenación, rayos x de tórax que persiste con derrame pleural mayor del lado derecho aunque con leve disminución respecto al día de ayer gracias al balance hídrico negativo del día secundaria a la modificación venenosa continua así, con gasto urinario residual a la terapia reemplazo renal, en el momento aislamiento de contacto teniendo en cuenta germen multirresistente, presentando hemograma con leucocitosis que disminuye ligeramente respecto al día de ayer, anemia moderada por lo cual se requiere transfusión ya que el paciente será llevado prontamente a procedimiento quirúrgico de gastronomía y traqueostomía, con presencia hoy de plaquetas normales, modulando la trombocitopenia que venia persistiendo en días previos, con azoados aun elevados, a la espera de revaloración por nefrología para definir la reactivación de ciclos de terapia de reemplazo renal, en leve equilibrio electrolítico dado por hipermagnesemia y leve hipercalcemia resto de electrolitos normales, con procalcitonina severamente elevada, a la espera de modular con el reciente cambio de manejo antihipertensivo y la intensidad de las curaciones de la piel, considerando pronóstico reservado PLAN DE TRATAMIENTO - terapia respiratoria intensiva - cubrimiento antibiotico - seguimiento por neurocirugia - seguimiento por nefrologia DIAGNOSTICOS ° FRACTURA DE LA BOVEDA DEL CRANEO: ° HEMORRAGIA EPIDURAL: ° HEMORRAGIA SUBDURAL TRAUMATICA: ° MOTOCICLISTA LESIONADO POR COLISION CON AUTOMOVIL, CAMIONETA O FURGONETA: PASAJERO LESIONADO EN ACCIDENTE DE TRANSITO: EXAMENES Y PROCEDIMIENTOS ORDENADOS <*> Orden Nro. 114712 - HOSPITALIZACION CUIDADO INTENSIVO ADULTO * DETECCION DE AUTOANTICUERPO (CONTROL AUTOLOGO) POR MICROTECNICA - * PRUEBA DE COMPATIBILIDAD CRUZADA MAYOR - * RASTREO DE ANTICUERPOS IRREGULARES - <*> Orden Nro. 114731 - HOSPITALIZACION CUIDADO INTENSIVO ADULTO * TERAPIA RESPIRATORIA INTEGRAL SOD - <*> Orden Nro. 114732 - HOSPITALIZACION CUIDADO INTENSIVO ADULTO * CALCIO POR COLORIMETRIA - * CLORO [CLORURO] - * CREATININA EN SUERO ORINA U OTROS - Impreso por EDNA JAZMIN ESPINOSA MORENO 22/03/2023 14:01:31 46 dc 78			

Paciente: ANDRES PRADA CALDERON

Nro Historia:

Edad: 21 Años - Sexo Masculino - POLICIA METROPOLITANA DE IBAGUE ** UCI ADULTOS 2023 **

Cédula 1007443140

Servicio de Ingreso	Fecha de Ingreso	Servicio de Egreso	Fecha Egreso
Hospitalizacion Cuidado Intensivo A	24/02/2023 14:28:00	Hospitalizacion Cuidado Intensivo Adu	17/03/2023 7:22:13
* GASES ARTERIALES (EN REPOSO O EN EJERCICIO) - * HEMOGRAMA III METODO AUTOMATICO [HEMOGLOBINA HEMATOCRITO RECUENTO DE ERITROCITOS RECUENTO PLAQUETAS) - * MAGNESIO - * NITROGENO UREICO [BUN] - * PortAtiles sin fluoroscopia e intensificador de imAgenes (practicado en habitación UCI RN o quirófanos) al valor del estudio agregar - * POTASIO - * RADIOGRAFIA DE TORAX (P A O A P LATERAL DECUBITO LATERAL OBLICUAS O LATERAL CON BARIO) - * SODIO - * TIEMPO DE PROTROMBINA [PT] - * TIEMPO DE TROMBOPLASTINA PARCIAL [PTT] - Dr. JUAN MANUEL TENORIO SALAZAR ***** <*** EVOLUCIÓN<==> MANEJO INTRAHOSPITALARIO UCI POR MEDICINA ESPECIALIZADA ***> <*> 08/mar/23 10:49 - HOSPITALIZACION CUIDADO INTENSIVO ADULTO Concepto: VALORACION POR ANESTESIOLOGIA -DR.BURGOS I PACIENTE MASCULINO A QUIEN SE REALIZA VALORACION PRE-ANESTESICA PARA PROCEDIMIENTO TRAQUEO-GASTROSTOMIA CON CUADRO CLINICO DE TRAUMA CRANEO-ENCEFALICO SEVERO EN SU DIA 12 DE HOSPITALIZACION CON HALLAZGOS COMPATIBLES CON SEPSIS DE ORIGEN MIXTO: IVU Y TRAQUEITIS POR PSEUDOMONA MULTIRESISTENTE EN MANEJO MEDICO CON CIPROFLOXACINA (COMO PROTECTOR DE MEROPENEM) HACE 12 HORAS. CON INICIAL HIPOTENSION MANEJADA CON DOBUTAMINA 2.5MG/MIN (EN INICIO DE DESTETE), NORADRENALINA (SUSPENDIDA), VASOPRESINA (SUSPENDIDA) Y POSTERIOR HIPERTENSION MANEJADA CON LOSARTAN, ENOXAPARINA PROFILACTICA DE 40MG (SUSPENDIDA POR CONSIDERACION DE PROCEDIMIENTO), LESION RENAL AGUDA CON CREATININA EN 4.18 Y BUN 79 EN DESCENSO, MANEJADA CON HEMODIAFILTRACION DE 4.600 CC (EN SUSPENSION) Y ANEMIA MODERADA CON HB 7.6 G/DL + COMPROMISO HEMODINAMICO EN MANEJO CON TRANSFUCCION DE 2 UGRE (EN INICIO). SE ANALIZA OTROS PARACLINICOS EVIDENCIANDO LEUCOCITOSIS DE 17.000 EN DESCENSO RESPECTO A PREVIAS, RX DE TORAX CON HALLAZGOS COMPATIBLES CON DERRAME PLEURAL, PROCALCITONINA ELEVADA EN 20 Y TIEMPOS DE COAGULACIÓN NO PROLONGADOS CON INR 1.07, PT 12 Y PTT 31. AL EXAMEN FISICO HALLAZGOS POSITIVOS: PACIENTE EN MALAS CONDICIONES GENERALES CON SOPORTE VASOPRESOR Y VENTILATORIO, CON ESCALA DE GLASGOW NO EVALUABLE, CON DESHIDRATACION GRADO I. DOLOR A LA PALPACION EN FLANCO Y FOSA ILIACA IZQUIERDA OLIGOURIA CON DIURESIS DE 0.4ML/KG/HR GLUCOMETRIA DE 117MG/DL ANTE ESTE CONTEXTO SE CONSIDERA PACIENTE CON CLASIFICACION ASA IV, SIN LAS CONDICIONES OPTIMAS EN EL MOMENTO CON SEPSIS SIN SIGNOS DE SHOCK CON ESCAZAS 12 HORAS BAJO CUBRIMIENTO ANTIBIOTICO CON RESPUESTA ADECUADA, SE CONSIDERA PACIENTE CON COLONIZACION POR PSEUDOMONA MULTIRESISTENTE CON POSIBLE DESENCADENAMIENTO DE INFECCION EN SITIO QUIRURGICO A REALIZAR POR LO QUE EN COMUN ACUERDO CON INTERNISTA DE TURNO SE DETERMINA ESPERAR A ALCANZAR NIVELES OPTIMOS EN MANEJO ANTIBIOTICO, SE ORDENA: PLAN: CONTINUAR CON MANEJO ANTIBIOTICO DURANTE 72 HRS. Y TRANSFUCCION DE 2 UGRE CON POSTERIOR TOMA DE HEMOGRAMA POST-TRANSFUCCIONAL Y TOMA DE NUEVA FUNCION RENAL (CREATININA Y BUN) + ELECTROLITOS, REVALORACION POR ANESTESIOLOGIA CON NUEVOS REPORTES EN 72 HRS PARA CONSIDERACION DE PROCEDIMIENTO. DIAGNOSTICOS ° FRACTURA DE LA BOVEDA DEL CRANEO: ° HEMORRAGIA EPIDURAL: ° HEMORRAGIA SUBDURAL TRAUMATICA: ° MOTOCICLISTA LESIONADO POR COLISION CON AUTOMOVIL, CAMIONETA O FURGONETA: PASAJERO LESIONADO EN ACCIDENTE DE TRANSITO: EXAMENES Y PROCEDIMIENTOS ORDENADOS <*> Orden Nro. 114744 - HOSPITALIZACION CUIDADO INTENSIVO ADULTO * HEMOGRAMA III METODO AUTOMATICO [HEMOGLOBINA HEMATOCRITO RECUENTO DE ERITROCITOS RECUENTO PLAQUETAS) - POST-TRANSFUCCIONAL * INTERCONSULTA POR MEDICINA ESPECIALIZADA - REVALORACION POR ANESTESIOLOGIA CON NUEVOS REPORTES EN 72 HRS PARA CONSIDERACION DE PROCEDIMIENTO. <*> Orden Nro. 114745 - HOSPITALIZACION CUIDADO INTENSIVO ADULTO * HEMODIAFILTRACION VENOVENOSA - INSUMOS: PRISMASATE BOLSA POR 5.000 CC CANTIDAD: 30 BOLSAS Impreso por EDNA JAZMIN ESPINOSA MORENO 22/03/2023 14:01:31 47 de 78			

Paciente: ANDRES PRADA CALDERON

Nro Historia:

Edad: 21 Años - Sexo Masculino - POLICIA METROPOLITANA DE IBAGUE ** UCI ADULTOS 2023 **

Cédula 1007443140

Servicio de Ingreso	Fecha de Ingreso	Servicio de Egreso	Fecha Egreso
Hospitalizacion Cuidado Intensivo A	24/02/2023 14:28:00	Hospitalizacion Cuidado Intensivo Adu	17/03/2023 7:22:13
SET ST 150 CANTIDAD: 1 Dr. JUAN MANUEL TENORIO SALAZAR			
***** <*** EVOLUCIÓN<==> MANEJO INTRAHOSPITALARIO UCI POR MEDICINA ESPECIALIZADA ***> <*> 08/mar/23 12:53 - HOSPITALIZACION CUIDADO INTENSIVO ADULTO Concepto: EVOLUCION NEUROCIRUGIA DIAGNOSTICOS 1. Trauma craneoencefálico severo 2. Postoperatoriode hemicraniectomía descompresiva 24/02/23 3. Drenaje de colección subdural y epidural 4. hipernatremia en correccion 5. insuficiencia rena aguda acoplado a ventilacion mecanica.con soporte con dobutamina CC: herida quirurgica sin secrecion activa.sin rinoliquia, pupilas 2mm hiporreactivas, disminucion del fungus cerebri, pulsatil sedacion rpofunda rass-5 reflejos noconfiablesporsedacion no postura de flexion o extension anormal, ABDOMEN: herida de bolsillo de craneotomia en flanco izquierdo cubierto con gasas esteriles y fixomull. limpiasineritema EXTREMIDADES: Extremidades eutróficas, multiples escoriaciones en miembros superiores e inferiores, herida post traumatica en codo izquierdocon secrecion y eritema . HERIDA DE CRANIECTOMIA, en cicatrizacion, con zona central con costra y tejidofibrinoide en region occipital costra yzona de presion de 10x3cm secrecion serohematica produccion serohematica por nariz. Paciente masculino de 21 años de edad con traumatismo craneoencefalico severo en postquirurgico dia 12 de hemicraniectomia descompresiva con drenaje de hematomas epidural subdural intraparenquimatoso, esquirlectomia, con choque hipovolemico, falla renal en hemodiafiltracion, y ahora cursando con infeccion en secrecion orotraqueal por pseudomonas aeruginosa KPC, con zona de presion flicteniforme ysecrecion serosa en region occipital, zona de secrecion anivelde codo izquierdo, en espera de traqueostomia y gastrostomia, de momento no candidato a nuevos procedimientos por neurocirugia, fungus cerebri persistente, paeinte en quien se sugiere amerita manejo por infectologia ante germen multiresistente. DIAGNOSTICOS ° FRACTURA DE LA BOVEDA DEL CRANEO: ° HEMORRAGIA EPIDURAL: ° HEMORRAGIA SUBDURAL TRAUMATICA: ° MOTOCICLISTA LESIONADO POR COLISION CON AUTOMOVIL, CAMIONETA O FURGONETA: PASAJERO LESIONADO EN ACCIDENTE DE TRANSITO: Dr. HAROLD PALMERA PINEDA			
***** <*** EVOLUCIÓN<==> MANEJO INTRAHOSPITALARIO UCI POR MEDICINA ESPECIALIZADA ***> <*> 08/mar/23 23:10 - HOSPITALIZACION CUIDADO INTENSIVO ADULTO Concepto: UNIDAD DE CUIDADOS INTENSIVOS FECHA DE INGRESO: 24/02/2023 FECHA DE EVOLUCION: 08/03/2023 -Noche DIAS DE ESTANCIA: 12 MEDICO ESPECIALISTA: Dr. Juan Manuel Tenorio JUSTIFICACION DE REQUERIMIENTO EN LA UNIDAD DE CUIDADOS INTENSIVOS 1. Soporte ventilatorio mecánico invasivo 2. Soporte inotropico con dobutamina 3. Requerimiento de monitorización continua cardiovascular, hemodinámica, respiratoria, neurológica y electrocardiográfica 4. Alto riesgo de complicaeiones arritmia maligna, evento coronario, evento cerebro vascular, falla respiratoria, choque y/o muerte súbita 5. Tratamiento médico especializado 6. Estudios complementarios especializados 7. Bajo efectos de sedo-analgesia 8. Seguimiento por nefrología 9. Terapia de hemodiafiltración venovenosa DIAGNOSTICOS 1. Trauma craneoencefálico severo 2. Post inmediato craneiectomía descompresiva			
Impreso por	EDNA JAZMIN ESPINOSA MORENO	22/03/2023 14:01:31	48 de 78

Paciente: ANDRES PRADA CALDERON

Nro Historia:

Edad: 21 Años - Sexo Masculino - POLICIA METROPOLITANA DE IBAGUE ** UCI ADULTOS 2023 **

Cédula 1007443140

Servicio de Ingreso	Fecha de Ingreso	Servicio de Egreso	Fecha Egreso
Hospitalizacion Cuidado Intensivo A	24/02/2023 14:28:00	Hospitalizacion Cuidado Intensivo Adu	17/03/2023 7:22:13
3. Drenaje de colección subdural y epidural 4. Falla renal aguda EXAMEN FISICO Paciente masculino, tolerando nutrición enteral, bajo soporte con dobutamina, bajo efectos de sedo analgesia, bajo ventilación mecánica invasiva, con monitorización continua multisistémica - TA: 114/63 mmHg - FC: 110 Lat/min - FR: 14 Rcp/min/VMI - SaTo2: 97% - FiO2: 45% CC: Normocefalo, herida de craneotomía cubierta con gasas estériles y fixomull, pupilas isocóricas 2 izquierda, 2 derecha, mucosa oral húmeda, cuello móvil, sin adenopatías y sin ingurgitación yugular, tiroides normal, no se encuentran nódulos, no soplos carotídeos, con tubo endotraqueal #7.5 fijo en 22 cm bien posicionado. TORAX: Simétrico, ruidos cardíacos rítmicos, no se encuentran soplos y no se encuentran ruidos, a nivel pulmonar murmullo vesicular presente en todos los campos. ABDOMEN: Blando, depresible, no doloroso con la palpación, no se encuentran masas o megalias, peristalsis presente, con bolsillo de craneotomía en flanco izquierdo cubierto con gasas estériles y fixomull. GENITO-URINARIO: normo configurados externamente, oligúrico por sonda vesical. EXTREMIDADES: Extremidades eutróficas, múltiples escoriaciones en miembros superiores e inferiores, herida post traumática en codo izquierdo, escoriación en codo derecho, sin signos clínicos de trombosis venosa profunda, fuerza muscular y reflejos osteotendinosos conservados en las cuatro extremidades, catéter central femoral izquierdo y mahurkar femoral derecho funcionales, NEUROLOGICO: Bajo efectos de analgesia con Ramsay de 6 y Rass -4 VIAS DE ACCESO 1. central femoral izquierdo del (24/02/2023) 2. mahurkar femoral derecho del (05/02/2023) MEDICAMENTOS EN INFUSION - lactato de ringer - midazolam - fentanyl - dobutamina PREVIAS NORMAS DE SEGURIDAD INSTAURADAS MEDIDAS DE USO DE ELEMENTOS DE PROTECCIÓN PERSONAL NECESARIOS PARA EVITAR LA TRANSMISIÓN U CONTAMINACIÓN CRUZADA EN LA ACTUAL PANDEMIA SARS-COV 2 (COVID 19) SE INICIA VALORACIÓN: Paciente masculino de 21 años de edad, con lesiones neurológicas severas que amenazan la vida, con hinchazón cerebral y protrusión de masa encefálica por la craneotomía, que cursa con sepsis por gérmenes multiresistentes y varias comorbilidades, algunas de las cuales ha recuperado y otras persisten. La plaquetopenia se ha corregido, no así la función renal que continúa severamente deteriorada, con retención aguda de azoados y oliguria persistente. Trastorno metabólico parcialmente corregido. Trastorno hemodinámico hiperdinámico con taquicardia reiterativa y labilidad hemodinámica con deterioro episódico ante los estímulos de los cambios de posición o la higiene bronquial por ejemplo. Desde el punto de vista respiratorio, semantiene con soporte ventilatorio mecánico, y aunque hay aclaramiento de la placa de tórax, persiste la reducción de la capacidad de intercambio gaseoso y la labilidad ante los estímulos, por descenso transitorio de la saturación. Paciente en condiciones de tendencia a la inestabilidad. PLAN DE TRATAMIENTO - terapia respiratoria intensiva - cubrimiento antibiótico - seguimiento por neurocirugía - seguimiento por nefrología DIAGNOSTICOS ° FRACTURA DE LA BOVEDA DEL CRANEO: ° HEMORRAGIA EPIDURAL: ° HEMORRAGIA SUBDURAL TRAUMATICA: ° MOTOCICLISTA LESIONADO POR COLISION CON AUTOMOVIL, CAMIONETA O FURGONETA: PASAJERO LESIONADO EN ACCIDENTE DE TRANSITO: Dr. JUAN MANUEL TENORIO SALAZAR ***** Impreso por: EDNA JAZMIN ESPINOSA MORENO 22/03/2023 14:01:31 49 de 78			

Paciente: ANDRES PRADA CALDERON

Nro Historia:

Edad: 21 Años - Sexo Masculino - POLICIA METROPOLITANA DE IBAGUE ** UCI ADULTOS 2023 **

Cédula 1007443140

Servicio de Ingreso	Fecha de Ingreso	Servicio de Egreso	Fecha Egreso
Hospitalizacion Cuidado Intensivo A	24/02/2023 14:28:00	Hospitalizacion Cuidado Intensivo Adu	17/03/2023 7:22:13

<*** EVOLUCIÓN<=> MANEJO INTRAHOSPITALARIO UCI POR MEDICINA ESPECIALIZADA ***> <*> 09/mar/23 08:20 - HOSPITALIZACION CUIDADO INTENSIVO ADULTO Concepto: UNIDAD DE CUIDADOS INTENSIVOS FECHA DE INGRESO: 24/02/2023 FECHA DE EVOLUCION: 09/03/2023 -DIA DIAS DE ESTANCIA: 13 MEDICO ESPECIALISTA: Dr. Juan Manuel Tenorio JUSTIFICACION DE REQUERIMIENTO EN LA UNIDAD DE CUIDADOS INTENSIVOS 1. Soporte ventilatorio mecánico invasivo 2. Cursando con las primeras 24 horas de suspensión de dobutamina 3. Requerimiento de monitorización continua cardiovascular, hemodinámica, respiratoria, neurológica y electrocardiográfica 4. Alto riesgo de complicaciones arritmia maligna, evento coronario, evento cerebro vascular, falla respiratoria, choque y/o muerte súbita 5. Tratamiento médico especializado 6. Estudios complementarios especializados 7. Bajo efectos de sedo-analgesia 8. Seguimiento por nefrología 9. Terapia de hemodiafiltración venovenosa DIAGNOSTICOS 1. Trauma craneoencefálico severo 2. Post inmediato craniectomía descompresiva 3. Drenaje de colección subdural y epidural 4. Falla renal aguda EXAMEN FISICO Paciente masculino, tolerando nutrición enteral, bajo efectos de sedo analgesia, bajo ventilación mecánica invasiva, con monitorización continua multisistémica - TA: 126/61 mmHg - FC: 117 Lat/min - FR: 14 Resp/min/VMI - SaTo2: 99% - FIO2: 45% - Glucometría: 99 mg/dl - Diuresis: 0.4 cc/kg/hra CC: Normocefalo, herida de craneotomía cubierta con gasas estériles y fixomull, pupilas isocóricas 2 izquierda, 2 derecha, mucosa oral húmeda, cuello móvil, sin adenopatías y sin ingurgitación yugular, tiroides normal, no se encuentran nódulos, no soplos carotídeos, con tubo endotraqueal #7.5 fijo en 22 cm bien posicionado. TORAX: Simétrico, ruidos cardíacos rítmicos, no se encuentran soplos y no se encuentran terceros ruidos, a nivel pulmonar murmullo vesicular presente en todos los campos. ABDOMEN: Blando, depresible, no doloroso con la palpación, no se encuentran masas o megalias, peristalsis presente, con bolsillo de craneotomía en flanco izquierdo cubierto con gasas estériles y fixomull. GENITO-URINARIO: normo configurados externamente, oligúrico por sonda vesical. EXTREMIDADES: Extremidades eutróficas, múltiples esoriaciones en miembros superiores e inferiores, herida post traumática en codo izquierdo, esfacelación en codo derecho, sin signos clínicos de trombosis venosa profunda, fuerza muscular y reflejos osteotendinosos conservados en las cuatro extremidades, catéter central femoral izquierdo y mahurkar femoral derecho funcionales. NEUROLOGICO: Bajo efectos de analgesia con Ramsay de 6 y Rass -4 VIAS DE ACCESO 1. central femoral izquierdo del (24/02/2023) 2. mahurkar femoral derecho del (05/02/2023) MEDICAMENTOS EN INFUSION - lactato de ringer - midazolam - fentanyl PARACLINICOS _ Hematocrito en 18.4, hemoglobina en 7.4, leucocitos en 16.5, neutrófilos en 83.8, linfocitos en 8.4, plaquetas en 280.000 _ Electrolitos con sodio en 133.9, potasio en 7.45, cloro en 108.2, calcio en 9.54, magnesio en 3.06 Impreso por EDNA JAZMIN ESPINOSA MORENO 22/03/2023 14:01:31 50 de 78			

Paciente: ANDRES PRADA CALDERON Nro Historia:
Edad: 21 Años - Sexo Masculino - POLICIA METROPOLITANA DE IBAGUE ** UCI ADULTOS 2023 ** Cédula 1007443140

Servicio de Ingreso	Fecha de Ingreso	Servicio de Egreso	Fecha Egreso
Hospitalizacion Cuidado Intensivo A	24/02/2023 14:28:00	Hospitalizacion Cuidado Intensivo Adu	17/03/2023 7:22:13
Función renal con Bun en 122.9, creatinina en 5.68 TP en 12.4, TPT en 35.3, INR en 0.99 RAYOS X DE TORAX - muestra disminución de los infiltrados. PREVIAS NORMAS DE SEGURIDAD INSTAURADAS MEDIDAS DE USO DE ELEMENTOS DE PROTECCIÓN PERSONAL NECESARIOS PARA EVITAR LA TRASMISIÓN U CONTAMINACIÓN CRUZADA EN LA ACTUAL PANDEMIA SARS-COV 2 (COVID 19) SE INICIA VALORACIÓN: paciente masculino de 21 años de edad, con deterioro neurológico postraumático, evolución con múltiples complicaciones graves, sepsis causada por organismos multiresistentes, falla renal que no responde a terapia de remplazo, la habilidad hemodinámica y respiratoria con progresión lenta hacia el deterioro de la función respiratoria, con descenso progresivo de la relación entre fracción inspirada y presión arterial de oxígeno, aunque la placa de tórax muestra disminución de los infiltrados. Con requerimiento de corrección de desviaciones severas del estado metabólico, hiperpotasemia en niveles de alto, con requerimiento de continuar terapia de remplazo renal por incremento de la creatinina, la urea, el nitrógeno ureico y el mencionado electrolito, con exceso de magnesio, calcio normal, con hipernatremia totalmente corregida y ahora con tendencia a la hiponatremia, los tiempos de coagulación ya se han normalizado y la plaquetopenia se ha superado se encuentra con 280,000 plaquetas. Persiste sin embargo sangrado activo por fosas nasales, heridas de la piel, especialmente la de región glúteo izquierda, con anemia en corrección con reposición de paquetes globulares, se iniciará hemodiafiltración, sin soporte vasoactivo mantiene valores dentro del rango normal, pero con tendencia a la hipotensión con los estímulos como los cambios de posición y la terapia respiratoria, igualmente con episodios de descenso de la saturación arterial luego de estos procedimientos, paciente en aislamiento por la presencia de pseudomona aeruginosa multiresistente, pendiente traqueostomía y gastrostomía que se realizara cuando el riesgo disminuya y cuando tenga al menos tres días de antibiótico terapia para este germen PLAN DE TRATAMIENTO - terapia respiratoria intensiva - cubrimiento antibiotico - seguimiento por neurocirugia - seguimiento por nefrologia DIAGNOSTICOS ° FRACTURA DE LA BOVEDA DEL CRANEO: ° HEMORRAGIA EPIDURAL: ° HEMORRAGIA SUBDURAL TRAUMATICA: ° MOTOCICLISTA LESIONADO POR COLISION CON AUTOMOVIL, CAMIONETA O FURGONETA: PASAJERO LESIONADO EN ACCIDENTE DE TRANSITO: EXAMENES Y PROCEDIMIENTOS ORDENADOS <*> Orden Nro. 114775 - HOSPITALIZACION CUIDADO INTENSIVO ADULTO * TERAPIA RESPIRATORIA INTEGRAL SOD - <*> Orden Nro. 114776 - HOSPITALIZACION CUIDADO INTENSIVO ADULTO * CALCIO POR COLORIMETRIA - * CLORO [CLORURO] - * CREATININA EN SUERO ORINA U OTROS - * GASES ARTERIALES (EN REPOSO O EN EJERCICIO) - * HEMOGRAMA III METODO AUTOMATICO [HEMOGLOBINA HEMATOCRITO RECUENTO DE ERITROCITOS RECUENTO PLAQUETAS) - * MAGNESIO - * NITROGENO UREICO [BUN] - * PortAtiles sin fluoroscopia e intensificador de imAgenes (practicado en habitación UCI RN o quirófanos) al valor del estudio agregar - * POTASIO - * RADIOGRAFIA DE TORAX (P A O A P LATERAL DECUBITO LATERAL OBLICUAS O LATERAL CON BARIO) - * SODIO - * TIEMPO DE PROTROMBINA [PT] - * TIEMPO DE TROMBOPLASTINA PARCIAL [PTT] - <*> Orden Nro. 114777 - HOSPITALIZACION CUIDADO INTENSIVO ADULTO * ANTIBIOGRAMA (MIC) MATODO AUTOMATICO - * COLORACION GRAM Y LECTURA PARA CUALQUIER MUESTRA - * Nocardia spp CULTIVO HONGOS - Dr. JUAN MANUEL TENORIO SALAZAR ***** <*** EVOLUCIÓN<==> MANEJO INTRAHOSPITALARIO UCI POR MEDICINA ESPECIALIZADA ***> <*> 09/mar/23 22:50 - HOSPITALIZACION CUIDADO INTENSIVO ADULTO Concepto: UNIDAD DE CUIDADOS INTENSIVOS FECHA DE INGRESO: 24/02/2023 FECHA DE EVOLUCION: 09/03/2023 - Noche DIAS DE ESTANCIA: 13 MEDICO ESPECIALISTA: Dr. Juan Manuel Tenorio			
Impreso por:	EDNA JAZMIN ESPINOSA MORENO	22/03/2023 14:01:31	51 de 78

Paciente: ANDRES PRADA CALDERON

Nro Historia:

Edad: 21 Años - Sexo Masculino - POLICIA METROPOLITANA DE IBAGUE ** UCI ADULTOS 2023 **

Cédula 1007443140

Servicio de Ingreso	Fecha de Ingreso	Servicio de Egreso	Fecha Egreso
Hospitalizacion Cuidado Intensivo A	24/02/2023 14:28:00	Hospitalizacion Cuidado Intensivo Adu	17/03/2023 7:22:13
JUSTIFICACION DE REQUERIMIENTO EN LA UNIDAD DE CUIDADOS INTENSIVOS			
1. Soporte ventilatorio mecánico invasivo			
2. Cursando con las primeras 24 horas de suspensión de dobutamina			
3. Requerimiento de monitorización continua cardiovascular, hemodinámica, respiratoria, neurológica y electrocardiográfica			
4. Alto riesgo de complicaciones arritmia maligna, evento coronario, evento cerebro vascular, falla respiratoria, choque y/o muerte súbita			
5. Tratamiento médico especializado			
6. Estudios complementarios especializados			
7. Bajo efectos de sedo-analgesia			
8. Seguimiento por nefrología			
9. Terapia de hemodiafiltración venovenosa			
DIAGNOSTICOS			
1. Trauma craneoencefálico severo			
2. Post inmediato craniectomía descompresiva			
3. Drenaje de colección subdural y epidural			
4. Falla renal aguda			
EXAMEN FISICO			
Paciente masculino, tolerando nutrición enteral, bajo efectos de sedo analgesia, bajo ventilación mecánica invasiva, con monitorización continua multisistémica			
- TA: 120/56 mmHg			
- FC: 131 Lat/min			
- FR: 34/14 Resp/min/VMl			
- SaTo2: 99%			
- FiO2: 45%			
- Glucometria: 134 mg/dl			
- Diuresis: 0.4 cc/kg/hra			
CC: Normocefalo, herida de craneotomía cubierta con gasas esteriles y fixomull, pupilas isocóricas 2 izquierda, 2 derecha, mucosa oral húmeda, cuello móvil, sin adenopatías y sin ingurgitación yugular, tiroides normal, no se encuentran nódulos, no soplos carotídeos, con tubo endotraqueal #7.5 fijo en 22 cm bien posicionado.			
TORAX: Simétrico, ruidos cardíacos rítmicos, no se encuentran soplos y no se encuentran terceros ruidos, a nivel pulmonar murmullo vesicular presente en todos los campos.			
ABDOMEN: Blando, depresible, no doloroso con la palpación, no se encuentran masas o megalias, peristalsis presente, con bolsillo de craneotomía en flanco izquierdo cubierto con gasas esteriles y fixomull.			
GENITO-URINARIO: normo configurados externamente, oligúrico por sonda vesical.			
EXTREMIDADES: Extremidades eutróficas, múltiples escoriaciones en miembros superiores e inferiores, herida post traumática en codo izquierdo, esfacelación en codo derecho, sin signos clínicos de trombosis venosa profunda, fuerza muscular y reflejos osteotendinosos conservados en las cuatro extremidades, catéter central femoral izquierdo y mahurkar femoral derecho funcionales,			
NEUROLOGICO: Bajo efectos de analgesia con Ramsay de 6 y Rass -4			
VIAS DE ACCESO			
1. central femoral izquierdo del (24/02/2023)			
2. mahurkar femoral derecho del (05/02/2023)			
MEDICAMENTOS EN INFUSION			
- lactato de ringer			
- midazolam			
- fentanyl			
PREVIAS NORMAS DE SEGURIDAD INSTAURADAS MEDIDAS DE USO DE ELEMENTOS DE PROTECCIÓN PERSONAL NECESARIOS PARA EVITAR LA TRANSMISIÓN U CONTAMINACIÓN CRUZADA EN LA ACTUAL PANDEMIA SARS-COV 2 (COVID 19) SE INICIA VALORACIÓN:			
Paciente masculino de 21 años de edad, en el día 13 de manejo en la unidad de cuidado crítico, por requerir de soporte ventilatorio mecánico invasivo, terapia de remplazo renal, monitoria continua multisistémica, especialmente cardiovascular, neurológica, respiratoria, electrocardiográfico, seguimiento infeccioso, presentando evolución estable, lenta a la mejoría, hemodinámicamente tendiente a la taquicardia, en ritmo sinusal, normo tenso, sin soporte vasoactivo, desacoplado x ratos a la ventilación mecánica invasiva, dado por taquidnea, bajo sedoanalgesia, con regular gasto urinario residual a la terapia de remplazo renal, con buen control glucometrico, tolerando la nutrición enteral, febril, en manejo antimicrobiano de amplio espectro, con sirs activos, en muy difícil modulación, a la espera de otros estudios de extensión, considerando pronostico reservado.			
Se continua igual manejo medico por el momento.			
DIAGNOSTICOS			
° FRACTURA DE LA BOVEDA DEL CRANEO:			
Impreso por	EDNA JAZMIN ESPINOSA MORENO	22/03/2023	14:01:31
		52	de 78

Paciente: ANDRES PRADA CALDERON

Nro Historia:

Edad: 21 Años - Sexo Masculino - POLICIA METROPOLITANA DE IBAGUE ** UCI ADULTOS 2023 **

Cédula 1007443140

Servicio de Ingreso	Fecha de Ingreso	Servicio de Egreso	Fecha Egreso
Hospitalizacion Cuidado Intensivo A	24/02/2023 14:28:00	Hospitalizacion Cuidado Intensivo Adu	17/03/2023 7:22:13
° HEMORRAGIA EPIDURAL: ° HEMORRAGIA SUBDURAL TRAUMATICA: ° MOTOCICLISTA LESIONADO POR COLISION CON AUTOMOVIL, CAMIONETA O FURGONETA: PASAJERO LESIONADO EN ACCIDENTE DE TRANSITO: Dr. JUAN MANUEL TENORIO SALAZAR ***** <*** EVOLUCIÓN<==> MANEJO INTRAHOSPITALARIO UCI POR MEDICINA ESPECIALIZADA ***> <*> 10/mar/23 08:26 - HOSPITALIZACION CUIDADO INTENSIVO ADULTO Concepto: UNIDAD DE CUIDADOS INTENSIVOS FECHA DE INGRESO: 24/02/2023 FECHA DE EVOLUCION: 10/03/2023 -DIA DIAS DE ESTANCIA: 14 MEDICO ESPECIALISTA: Dr. Juan Manuel Tenorio JUSTIFICACION DE REQUERIMIENTO EN LA UNIDAD DE CUIDADOS INTENSIVOS 1. Soporte ventilatorio mecánico invasivo 2. Requerimiento de monitorización continua cardiovascular, hemodinámica, respiratoria, neurológica y electrocardiográfica 3. Alto riesgo de complicaciones arritmia maligna, evento coronario, evento cerebro vascular, falla respiratoria, choque y/o muerte súbita 4. Tratamiento médico especializado 5. Estudios complementarios especializados 6. Bajo efectos de sedo-analgesia 7. Seguimiento por nefrología 8. Terapia de hemodiafiltración venovenosa DIAGNOSTICOS 1. Trauma craneoencefálico severo 2. Post inmediato craniectomía descompresiva 3. Drenaje de colección subdural y epidural 4. Falla renal aguda EXAMEN FISICO Paciente masculino, tolerando nutrición enteral, bajo efectos de sedo analgesia, bajo ventilación mecánica invasiva, con monitorización continua multisistémica - TA: 135/80 mmHg - FC: 70 Lat/min - FR: 14 Resp/min/VMI - SaTo2: 97% - FiO2: 45% - Glucometría: 164 mg/dl - Diuresis: 0.3 cc/kg/hra CC: Normocéfalo, herida de craniotomía cubierta con gasas estériles y fixomull, pupilas isocóricas 2 izquierda, 2 derecha, mucosa oral húmeda, cuello móvil, sin adenopatías y sin ingurgitación yugular, tiroides normal, no se encuentran nódulos, no soplos carotídeos, con tubo endotraqueal #7.5 fijo en 22 cm bien posicionado. TORAX: Simétrico, ruidos cardíacos rítmicos, no se encuentran soplos y no se encuentran terceros ruidos, a nivel pulmonar murmullo vesicular presente en todos los campos. ABDOMEN: se observa cierto grado de dilatación abdominal, con timpanismo, no se encuentran masas o megalias, peristalsis presente, con bolsillo de craniotomía en flanco izquierdo cubierto con gasas estériles y fixomull. GENITO-URINARIO: normo configurados externamente, oligúrico por sonda vesical. EXTREMIDADES: Extremidades eutróficas, múltiples escoriaciones en miembros superiores e inferiores, herida post traumática en codo izquierdo, esfacelación en codo derecho, sin signos clínicos de trombosis venosa profunda, fuerza muscular y reflejos osteotendinosos conservados en las cuatro extremidades, catéter central femoral izquierdo y mahurkar femoral derecho funcionales. NEUROLOGICO: Bajo efectos de analgesia con Ramsay de 6 y Rass -4 VIAS DE ACCESO 1. central femoral izquierdo del (24/02/2023) 2. mahurkar femoral derecho del (05/02/2023) MEDICAMENTOS EN INFUSION Impreso por EDNA JAZMIN ESPINOSA MORENO 22/03/2023 14:01:31 53 de 78			

Paciente: ANDRES PRADA CALDERON

Nro Historia:

Edad: 21 Años - Sexo Masculino - POLICIA METROPOLITANA DE IBAGUE ** UCI ADULTOS 2023 **

Cédula 1007443140

Servicio de Ingreso	Fecha de Ingreso	Servicio de Egreso	Fecha Egreso
Hospitalizacion Cuidado Intensivo A	24/02/2023 14:28:00	Hospitalizacion Cuidado Intensivo Adu	17/03/2023 7:22:13
- lactato de ringer - solucion polarizante - midazolam - fentanyl PARACLINICOS Hematocrito en 25.2, hemoglobina en 8.6, leucocitos en 21.5, neutrófilos en 90.6, linfocitos en 5.6, plaquetas en 252.000 Electrolitos con sodio en 132.9, potasio en 6.56, cloro en 105.9, calcio en 8.29, magnesio en 2.67 Función renal con Bun en 115.0, creatinina en 5.09 TP en 12.9, TPT en 40.4, INR en 1.04 RAYOS X DE TORAX - muestra disminución de los infiltrados, con persistencia de un derrame pleural derecho. PREVIAS NORMAS DE SEGURIDAD INSTAURADAS MEDIDAS DE USO DE ELEMENTOS DE PROTECCIÓN PERSONAL NECESARIOS PARA EVITAR LA TRASMISIÓN U CONTAMINACIÓN CRUZADA EN LA ACTUAL PANDEMIA SARS-COV 2 (COVID 19) SE INICIA VALORACIÓN: paciente masculino de 21 años de edad, con deterioro neurológico secundario a trauma grave de cráneo y encefalo, con deterioro severo sistémico de sus funciones debido episodio de exanguinación, con evolución tórpida predomina la hinchazón cerebral por un lado y una infección por pseudomona multirresistente y por hongos, por otro lado desde el punto de vista respiratorio se observa una ligera mejoría con incremento de la relación entre presión arterial y fracción inspirada de oxígeno para un síndrome de distress respiratorio que cambia de moderado a leve, la placa de tórax también muestra disminución de los infiltrados, con persistencia de un derrame pleural derecho. Sin embargo, en la gasometría se observa un descenso del pH arterial de origen metabólico, con aumento de los leucocitos de 16 a 21.000, con neutrofilia de 90%, ha recibido paquetes globulares anemia que de momento no requiere reposición pero se indica preparar paquetes globulares, con plaquetopenia severa en días anteriores, se ha normalizado el recuento de plaquetas para estos últimos días, con terapia de remplazo renal mantiene creatinina superior a 5 mg por decilitro, el potasio ha descendido de niveles de alto riesgo las 6.56 mmol/l, el calcio está parcialmente corregido por lo que se continúa su administración, leve hipermagnesemia, todos los tiempos de coagulación muestran prolongación, el tiempo parcial de tromboplastina, en el examen físico se observa la frecuente producción de material purulento en zona de esfacelación en la nuca, la herida de cráneo ya no presenta secreción purulenta, las secreciones bronquiales tampoco son abundantes no tienen aspecto purulento, se solicita parcial de orina para evaluar la presencia de infección a este nivel en vista de que hay un aumento de los leucocitos, el gasto urinario continúa bajo, con pobre respuesta a la terapia de remplazo renal, al examen físico de hoy se observa cierto grado de dilatación abdominal, con tímpanismo, disminución de los ruidos intestinales, sin embargo sin aumento de presión de la pared, con ausencia de deposiciones se indica bisacodilo PLAN DE TRATAMIENTO - terapia respiratoria intensiva - cubrimiento antibiotico - seguimiento por neurocirugia - seguimiento por nefrologia DIAGNOSTICOS * FRACTURA DE LA BOVEDA DEL CRANEO: * HEMORRAGIA EPIDURAL: * HEMORRAGIA SUBDURAL TRAUMATICA: * MOTOCICLISTA LESIONADO POR COLISION CON AUTOMOVIL, CAMIONETA O FURGONETA: PASAJERO LESIONADO EN ACCIDENTE DE TRANSITO: EXAMENES Y PROCEDIMIENTOS ORDENADOS <*> Orden Nro. 114814 - HOSPITALIZACION CUIDADO INTENSIVO ADULTO * TERAPIA RESPIRATORIA INTEGRAL SOD - <*> Orden Nro. 114815 - HOSPITALIZACION CUIDADO INTENSIVO ADULTO * TOMOGRAFIA AXIAL COMPUTADA DE CRANEO SIMPLE - CONTROL <*> Orden Nro. 114816 - HOSPITALIZACION CUIDADO INTENSIVO ADULTO * COLORACION GRAM Y LECTURA PARA CUALQUIER MUESTRA - * PARCIAL DE ORINA - <*> Orden Nro. 114817 - HOSPITALIZACION CUIDADO INTENSIVO ADULTO * CALCIO POR COLORIMETRIA - * CLORO [CLORURO] - * CREATININA EN SUERO ORINA U OTROS - * GASES ARTERIALES (EN REPOSO O EN EJERCICIO) - * HEMOGRAMA III METODO AUTOMATICO [HEMOGLOBINA HEMATOCRITO RECUENTO DE ERITROCITOS RECUENTO PLAQUETAS] - * MAGNESIO - * NITROGENO UREICO [BUN] - * PortAtiles sin fluoroscopia e intensificador de imAgenes (practicado en habitación UCI RN o quirófanos) al valor del estudio agregar - * POTASIO - * RADIOGRAFIA DE TORAX (P A O A P LATERAL DECUBITO LATERAL OBLICUAS O LATERAL CON BARIO) - * SODIO - * TIEMPO DE PROTROMBINA [PT] - * TIEMPO DE TROMBOPLASTINA PARCIAL [PTT] - Impreso por EDNA JAZMIN ESPINOSA MORENO22/03/202314:01:3154dc78			

Paciente: ANDRES PRADA CALDERON

Nro Historia:

Edad: 21 Años - Sexo Masculino - POLICIA METROPOLITANA DE IBAGUE ** UCI ADULTOS 2023 **

Cédula 1007443140

Servicio de Ingreso	Fecha de Ingreso	Servicio de Egreso	Fecha Egreso
Hospitalizacion Cuidado Intensivo A	24/02/2023 14:28:00	Hospitalizacion Cuidado Intensivo Adu	17/03/2023 7:22:13
<*> Orden Nro. 114828 - HOSPITALIZACION CUIDADO INTENSIVO ADULTO * ANTIBIOGRAMA (MIC) MATODO AUTOMATICO - * COLORACION GRAM Y LECTURA PARA CUALQUIER MUESTRA - * CULTIVO PARA MICROORGANISMOS EN CUALQUIER MUESTRA DIFERENTE A MEDULA OSEA. ORINA Y HECES - cultivo para hongos Dr. JUAN MANUEL TENORIO SALAZAR ***** <*** EVOLUCIÓN<=> MANEJO INTRAHOSPITALARIO UCI POR MEDICINA ESPECIALIZADA ***> <*> 10/mar/23 22:58 -HOSPITALIZACION CUIDADO INTENSIVO ADULTO Concepto: UNIDAD DE CUIDADOS INTENSIVOS FECHA DE INGRESO: 24/02/2023 FECHA DE EVOLUCION: 10/03/2023 - Noche DIAS DE ESTANCIA: 14 MEDICO ESPECIALISTA: Dr. Juan Manuel Tenorio JUSTIFICACION DE REQUERIMIENTO EN LA UNIDAD DE CUIDADOS INTENSIVOS 1. Soporte ventilatorio mecánico invasivo 2. Requerimiento de monitorización continua cardiovascular, hemodinámica, respiratoria, neurológica y electrocardiográfica 3. Alto riesgo de complicaciones arritmia maligna, evento coronario, evento cerebro vascular, falla respiratoria, choque y/o muerte súbita 4. Tratamiento médico especializado 5. Estudios complementarios especializados 6. Bajo efectos de sedo-analgesia 7. Seguimiento por nefrología 8. Terapia de hemodiafiltración venovenosa DIAGNOSTICOS 1. Trauma craneoencefálico severo 2. Post inmediato craniectomía descompresiva 3. Drenaje de colección subdural y epidural 4. Falla renal aguda EXAMEN FISICO Paciente masculino, tolerando nutrición enteral, bajo efectos de sedo analgesia, bajo ventilación mecánica invasiva, con monitorización continua multisistémica - TA: 130/80 mmHg - FC: 97 Lat/min - FR: 16 Resp/min/VMI - SaTo2: 97% - FiO2: 45% - Glucometría: 164 mg/dl - Diuresis: 0.3 cc/kg/hra CC: Normocefalo, herida de craniectomía cubierta con gasas esteriles y fixomull, pupilas isocóricas 2 izquierda, 2 derecha, mucosa oral húmeda, cuello móvil, sin adenopatías y sin ingurgitación yugular, tiroides normal, no se encuentran nódulos, no soplos carotídeos, con tubo endotraqueal #7.5 fijo en 22 cm bien posicionado. TORAX: Simétrico, ruidos cardíacos rítmicos, no se encuentran soplos y no se encuentran terceros ruidos, a nivel pulmonar murmullo vesicular presente en todos los campos. ABDOMEN: se observa cierto grado de dilatación abdominal, con timpanismo, no se encuentran masas o megalias, peristalsis presente, con bolsillo de craniectomía en flanco izquierdo cubierto con gasas esteriles y fixomull. GENITO-URINARIO: normo configurados externamente, oligúrico por sonda vesical. EXTREMIDADES: Extremidades eutróficas, múltiples escoriaciones en miembros superiores e inferiores, herida post traumática en codo izquierdo, esfacelación en codo derecho, sin signos clínicos de trombosis venosa profunda, fuerza muscular y reflejos osteotendinosos conservados en las cuatro extremidades, cateter central femoral izquierdo y mahurkar femoral derecho funcionales, NEUROLOGICO: Bajo efectos de analgesia con Ramsay de 6 y Rass -4 VIAS DE ACCESO 1. central femoral izquierdo del (24/02/2023) 2. mahurkar femoral derecho del (05/02/2023) Impreso por EDNA JAZMIN ESPINOSA MORENO 22/03/2023 14:01:31 55 de 78			

Paciente: ANDRES PRADA CALDERON Nro Historia:
Edad: 21 Años - Sexo Masculino - POLICIA METROPOLITANA DE IBAGUE ** UCI ADULTOS 2023 ** Cédula 1007443140

Servicio de Ingreso	Fecha de Ingreso	Servicio de Egreso	Fecha Egreso
Hospitalizacion Cuidado Intensivo A	24/02/2023 14:28:00	Hospitalizacion Cuidado Intensivo Adu	17/03/2023 7:22:13
MEDICAMENTOS EN INFUSION - lactato de ringer - solucion polarizante - midazolam - fentanyl PREVIAS NORMAS DE SEGURIDAD INSTAURADAS MEDIDAS DE USO DE ELEMENTOS DE PROTECCIÓN PERSONAL NECESARIOS PARA EVITAR LA TRASMISSION U CONTAMINACIÓN CRUZADA EN LA ACTUAL PANDEMIA SARS-COV 2 (COVID 19) SE INICIA VALORACIÓN: Paciente masculino de 21 años de edad, en el día 14 de manejo en la unidad de cuidado crítico, por requerir de soporte ventilatorio mecánico invasivo, terapia de remplazo renal, monitoria continua multisistémica, especialmente cardiovascular, neurológica, respiratoria, electrocardiográfico, seguimiento infeccioso, presentando evolución estable, lenta a la mejoría, hemodinámicamente tendiente a la taquicardia, en ritmo sinusal, normo tenso, sin soporte vasoactivo, acoplado a la ventilación mecánica invasiva, bajo sedoanalgesia, con regular gasto urinario residual a la terapia de remplazo renal, con buen control glucométrico, tolerando la nutrición enteral, afebril, en manejo antimicrobiano de amplio espectro, con sirs activos, en difícil modulación, a la espera de otros estudios de extensión, considerando pronostico reservado. Se continua igual manejo medico por el momento. DIAGNOSTICOS ° FRACTURA DE LA BOVEDA DEL CRANEO: ° HEMORRAGIA EPIDURAL: ° HEMORRAGIA SUBDURAL TRAUMATICA: ° MOTOCICLISTA LESIONADO POR COLISION CON AUTOMOVIL, CAMIONETA O FURGONETA: PASAJERO LESIONADO EN ACCIDENTE DE TRANSITO: Dr. JUAN MANUEL TENORIO SALAZAR ***** <*** EVOLUCIÓN<=> MANEJO INTRAHOSPITALARIO UCI POR MEDICINA ESPECIALIZADA ***> <*> 11/mar/23 08:09 - HOSPITALIZACIÓN CUIDADO INTENSIVO ADULTO Concepto: UNIDAD DE CUIDADOS INTENSIVOS FECHA DE INGRESO: 24/02/2023 FECHA DE EVOLUCION: 11/03/2023 -DIA DIAS DE ESTANCIA: 15 MEDICO ESPECIALISTA: Dr. Juan Manuel Tenorio JUSTIFICACION DE REQUERIMIENTO EN LA UNIDAD DE CUIDADOS INTENSIVOS 1. Soporte ventilatorio mecánico invasivo 2. Requerimiento de monitorización continua cardiovascular, hemodinámica, respiratoria, neurológica y electrocardiográfica 3. Alto riesgo de complicaciones arritmia maligna, evento coronario, evento cerebro vascular, falla respiratoria, choque y/o muerte súbita 4. Tratamiento médico especializado 5. Estudios complementarios especializados 6. Bajo efectos de sedo-analgesia 7. Seguimiento por nefrología 8. Terapia de hemodiafiltración venovenosa DIAGNOSTICOS 1. Trauma craneoencefálico severo 2. Post inmediato craniectomía descompresiva 3. Drenaje de colección subdural y epidural 4. Falla renal aguda EXAMEN FISICO Paciente masculino, tolerando nutrición enteral, bajo efectos de sedo analgesia, bajo ventilación mecánica invasiva, con monitorización continua multisistémica - TA: 144/84 mmHg - FC: 117 Lat/min - FR: 14 Resp/min/VMI - SaTo2: 97% - FiO2: 45% - Glucometría: 162 mg/dl - Diuresis: 0.2 cc/kg/hra CC: Normocefalo, herida de craniotomia cubierta con gasas esteriles y fixomull, pupilas isocoricas 2 izquierda, 2 derecha, mucosa oral húmeda, cuello móvil, sin adenopatías y sin ingurgitación yugular, tiroides normal, no se encuentran nódulos, no soplos carotídeos, con tubo endotraqueal #7.5 fijo en 22 cm bien posicionado. TORAX: Simétrico, ruidos cardiacos rítmicos, no se encuentran soplos y no se encuentran terceros ruidos, a nivel pulmonar murmullo vesicular Impreso por EDNA JAZMIN ESPINOSA MORENO 22/03/2023 14:01:31 56 de 78			

Paciente: ANDRES PRADA CALDERON

Nro Historia:

Edad: 21 Años - Sexo Masculino - POLICIA METROPOLITANA DE IBAGUE ** UCI ADULTOS 2023 **

Cédula 1007443140

Servicio de Ingreso	Fecha de Ingreso	Servicio de Egreso	Fecha Egreso
Hospitalizacion Cuidado Intensivo A	24/02/2023 14:28:00	Hospitalizacion Cuidado Intensivo Adu	17/03/2023 7:22:13
presente en todos los campos. ABDOMEN: se observa cierto grado de dilatación abdominal, con timpanismo, no se encuentran masas o megalias, peristalsis presente, con bolsillo de crancotomía en flanco izquierdo cubierto con gasas esteriles y fixomull. GENITO-URINARIO: normo configurados externamente, oligurico por sonda vesical. EXTREMIDADES: Extremidades eutróficas, multiples escoriaciones en miembros superiores e inferiores, herida post traumatica en codo izquierdo, esfacelacion en codo derecho, sin signos clinicos de trombosis venosa profunda, fuerza muscular y reflejos osteotendinosos conservados en las cuatro extremidades, cateter central femoral izquierdo y mahurkar femoral derecho funcionales. NEUROLOGICO: Bajo efectos de analgesia con Ramsay de 6 y Rass -4 VIAS DE ACCESO 1. central femoral izquierdo del (24/02/2023) 2. mahurkar femoral derecho del (05/02/2023) MEDICAMENTOS EN INFUSION - lactato de ringier - midazolam - fentanyl PARACLINICOS - Hematocrito en 25.7, hemoglobina en 8.8, leucocitos en 29.4, neutrófilos en 86.4, linfocitos en 6.5, plaquetas en 312.000 - Electrolitos con sodio en 132.8, potasio en 5.69, cloro en 94.0, calcio en 8.29, magnesio en 2.71 - Función renal con Bun en 93.9, creatinina en 3.81 - TP en 11.9, TPT en 38.6, INR en 0.95 RAYOS X DE TORAX - muestra disminución de los infiltrados. PREVIAS NORMAS DE SEGURIDAD INSTAURADAS MEDIDAS DE USO DE ELEMENTOS DE PROTECCIÓN PERSONAL NECESARIOS PARA EVITAR LA TRASMISSION U CONTAMINACIÓN CRUZADA EN LA ACTUAL PANDEMIA SARS-COV 2 (COVID 19) SE INICIA VALORACIÓN: paciente masculino de 21 años de edad, con deterioro neurológico por trauma de cráneo, múltiples comorbilidades graves, insuficiencia respiratoria que requiere soporte ventilatorio mecánico bajo analgesia y sedación, se observa la presencia del distress respiratorio leve del adulto que tiende a volverse moderado, con descenso de la relación entre presión arterial de oxígeno, con la presencia de un acidosis metabólica persistente a pesar de la terapia de reemplazo renal que ha logrado descender la creatinina 3.81, la urea 200 y el nitrógeno ureico 93, con la presencia persistente de hiperpotasemia que ya está fuera de la franja de riesgo, el día de hoy con 5.69, por lo que se suspende la solución polarizante, los tiempos de coagulación se encuentran dentro del rango normal a pesar del uso de heparina en altas dosis durante el proceso de hemodiafiltración, el calcio se encuentra mejor más cercano a lo normal pero continuamos la reposición, el magnesio persiste alto, observamos hipocloremia e hiponatremia por lo que iniciamos reposición de cristaloideos en busca de mantener un balance neutro, persiste con respuesta inflamatoria sistémica leucemoide con 30,000 blancos y 86% de neutrófilos, progresivamente presenta anemia por lo que se solicita reserva de unidades en vista de diálisis como la necesidad y gastrostomía y traqueostomía. PLAN DE TRATAMIENTO - terapia respiratoria intensiva - cubrimiento antibiotico - seguimiento por neurocirugia - seguimiento por nefrologia DIAGNOSTICOS ° FRACTURA DE LA BOVEDA DEL CRANEO: ° HEMORRAGIA EPIDURAL: ° HEMORRAGIA SUBDURAL TRAUMATICA: ° MOTOCICLISTA LESIONADO POR COLISION CON AUTOMOVIL, CAMIONETA O FURGONETA: PASAJERO LESIONADO EN ACCIDENTE DE TRANSITO: EXAMENES Y PROCEDIMIENTOS ORDENADOS <*> Orden Nro. 114870 - HOSPITALIZACION CUIDADO INTENSIVO ADULTO * TERAPIA RESPIRATORIA INTEGRAL SOD - <*> Orden Nro. 114871 - HOSPITALIZACION CUIDADO INTENSIVO ADULTO * ACIDO LACTICO -LACTATO - * CALCIO POR COLORIMETRIA - * CLORO [CLORURO] - * CREATININA EN SUERO ORINA U OTROS - * GASES ARTERIALES (EN REPOSO O EN EJERCICIO) - * HEMOGRAMA III METODO AUTOMATICO [HEMOGLOBINA HEMATOCRITO RECUENTO DE ERITROCITOS RECUENT PLAUQUETAS) - * MAGNESIO - Impreso por EDNA JAZMIN ESPINOSA MORENO 22/03/2023 14:01:31 57 de 78			

Paciente: ANDRES PRADA CALDERON

Nro Historia:

Edad: 21 Años - Sexo Masculino - POLICIA METROPOLITANA DE IBAGUE ** UCI ADULTOS 2023 **

Cédula 1007443140

Servicio de Ingreso	Fecha de Ingreso	Servicio de Egreso	Fecha Egreso
Hospitalizacion Cuidado Intensivo A	24/02/2023 14:28:00	Hospitalizacion Cuidado Intensivo Adu	17/03/2023 7:22:13
* NITROGENO UREICO [BUN] - * PortAtiles sin fluoroscopia e intensificador de imAgnes (practicado en habitación UCI RN o quirófanos) al valor del estudio agregar - * POTASIO - * RADIOGRAFIA DE TORAX (P A O A P LATERAL DECUBITO LATERAL OBLICUAS O LATERAL CON BARIO) - * SODIO - * TIEMPO DE PROTROMBINA [PT] - * TIEMPO DE TROMBOPLASTINA PARCIAL [PTT] - Dr. JUAN MANUEL TENORIO SALAZAR ***** EVOLUCIÓN<=> MANEJO INTRAHOSPITALARIO UCI POR MEDICINA ESPECIALIZADA ***** <=> 11/mar/23 20:54 - HOSPITALIZACION CUIDADO INTENSIVO ADULTO Concepto: UNIDAD DE CUIDADOS INTENSIVOS FECHA DE INGRESO: 24/02/2023 FECHA DE EVOLUCION: 11/03/2023 -noche DIAS DE ESTANCIA: 15 MEDICO ESPECIALISTA: Dr. Juan Manuel Tenorio JUSTIFICACION DE REQUERIMIENTO EN LA UNIDAD DE CUIDADOS INTENSIVOS 1. Soporte ventilatorio mecánico invasivo 2. Requerimiento de monitorización continua cardiovascular, hemodinámica, respiratoria, neurológica y electrocardiográfica 3. Alto riesgo de complicaciones arritmia maligna, evento coronario, evento cerebro vascular, falla respiratoria, choque y/o muerte súbita 4. Tratamiento médico especializado 5. Estudios complementarios especializados 6. Bajo efectos de sedo-analgesia 7. Seguimiento por nefrología 8. Terapia de hemodiafiltración venovenosa DIAGNOSTICOS 1. Trauma craneoencefálico severo 2. Post inmediato craniectomía descompresiva 3. Drenaje de colección subdural y epidural 4. Falla renal aguda EXAMEN FISICO Paciente masculino, tolerando nutrición enteral, bajo efectos de sedo analgesia, bajo ventilación mecánica invasiva, con monitorización continua multisistémica - TA: 125/74 mmHg - FC: 136Lat/min - FR: 14 Resp/min/VMl - SaTo2: 97% - FiO2: 45% - Glucometria: 125 mg/dl - Diuresis: 0.1 cc/kg/hra CC: Normocefalo, herida de craneotomía cubierta con gasas esteriles y fixomull, pupilas isocoricas 2 izquierda, 2 derecha, mucosa oral húmeda, cuello móvil, sin adenopatías y sin ingurgitación yugular, tiroides normal, no se encuentran nódulos, no soplos carotídeos, con tubo endotraqueal #7.5 fijo en 22 cm bien posicionado. TORAX: Simétrico, ruidos cardiacos ritmicos, no se encuentran soplos y no se encuentran terceros ruidos, a nivel pulmonar murmullo vesicular presente en todos los campos. ABDOMEN: se observa cierto grado de dilatación abdominal, con timpanismo, no se encuentran masas o megalias, peristalsis presente, con bolsillo de craneotomía en flanco izquierdo cubierto con gasas esteriles y fixomull. GENITO-URINARIO: normo configurados externamente, oligúrico por sonda vesical. EXTREMIDADES: Extremidades eutróficas, multiples escoriaciones en miembros superiores e inferiores, herida post traumatica en codo izquierdo, esfacelacion en codo derecho, sin signos clínicos de trombosis venosa profunda, fuerza muscular y reflejos osteotendinosos conservados en las cuatro extremidades, cateter central femoral izquierdo y mahurkar femoral derecho funcionales, NEUROLOGICO: Bajo efectos de analgesia con Ramsay de 6 y Rass -4 VIAS DE ACCESO 1. central femoral izquierdo del (24/02/2023) Impreso por EDNA JAZMIN ESPINOSA MORENO22/03/202314:01:3158de 78			

Paciente: ANDRES PRADA CALDERON

Nro Historia:

Edad: 21 Años - Sexo Masculino - POLICIA METROPOLITANA DE IBAGUE ** UCI ADULTOS 2023 **

Cédula 1007443140

Servicio de Ingreso	Fecha de Ingreso	Servicio de Egreso	Fecha Egreso
Hospitalizacion Cuidado Intensivo A	24/02/2023 14:28:00	Hospitalizacion Cuidado Intensivo Adu	17/03/2023 7:22:13
2. mahurkar femoral derecho del (03/02/2023) MEDICAMENTOS EN INFUSION - lactato de ringer - midazolam - fentanyl PREVIAS NORMAS DE SEGURIDAD INSTAURADAS MEDIDAS DE USO DE ELEMENTOS DE PROTECCIÓN PERSONAL NECESARIOS PARA EVITAR LA TRASMISSION U CONTAMINACIÓN CRUZADA EN LA ACTUAL PANDEMIA SARS-COV 2 (COVID 19) SE INICIA VALORACIÓN: paciente masculino de 21 años de edad, paciente con lesiones encefálicas postraumáticas, insuficiencia respiratoria con distress respiratorio de leve a moderado, insuficiencia renal con requerimiento de terapia de reemplazo renal, trastorno metabólico, infección por pseudomona multi resistente para la escuela hasta el momento no se logra diseñar un esquema y antibiótico que muestra de efectividad. Persiste con síndrome de respuesta inflamatoria sistémica severo, con leucocitosis, estado hiperdinámico séptico. No han habido señales de shock PLAN DE TRATAMIENTO - terapia respiratoria intensiva - cubrimiento antibiotico - seguimiento por neurocirugia - seguimiento por nefrologia DIAGNOSTICOS ° FRACTURA DE LA BOVEDA DEL CRANEO: ° HEMORRAGIA EPIDURAL: ° HEMORRAGIA SUBDURAL TRAUMATICA: ° MOTOCICLISTA LESIONADO POR COLISION CON AUTOMOVIL, CAMIONETA O FURGONETA: PASAJERO LESIONADO EN ACCIDENTE DE TRANSITO: Dr. JUAN MANUEL TENORIO SALAZAR ***** <*** EVOLUCIÓN<=> MANEJO INTRAHOSPITALARIO UCI POR MEDICINA ESPECIALIZADA ***> <*> 12/mar/23 08:42 - HOSPITALIZACION CUIDADO INTENSIVO ADULTO Concepto: UNIDAD DE CUIDADOS INTENSIVOS FECHA DE INGRESO: 24/02/2023 FECHA DE EVOLUCION: 12/03/2023 -DIA DIAS DE ESTANCIA: 16 MEDICO ESPECIALISTA: Dr. Juan Manuel Tenorio JUSTIFICACION DE REQUERIMIENTO EN LA UNIDAD DE CUIDADOS INTENSIVOS 1. Soporte ventilatorio mecánico invasivo 2. Requerimiento de monitorización continua cardiovascular, hemodinámica, respiratoria, neurológica y electrocardiográfica 3. Alto riesgo de complicaciones arritmia maligna, evento coronario, evento cerebro vascular, falla respiratoria, choque y/o muerte súbita 4. Tratamiento médico especializado 5. Estudios complementarios especializados 6. Bajo efectos de sedo-analgesia y relajante muscular 7. Seguimiento por nefrologia 8. Terapia de hemodiafiltración venovenosa DIAGNOSTICOS 1. Trauma craneoencefálico severo 2. Post inmediato craniectomía descompresiva 3. Drenaje de colección subdural y epidural 4. Falla renal aguda EXAMEN FISICO Paciente masculino, tolerando nutrición enteral, bajo efectos de sedo analgesia y relajante muscular, bajo ventilación mecánica invasiva, con monitorización continua multisistémica - TA: 131/55 mmHg - FC: 130 Lat/min - FR: 14 Resp/min/VMl - SaTo2: 98% - FiO2: 45% - Glucometria: 124 mg/dl - Diuresis: 0.1 cc/kg/hra Impreso por EDNA JAZMIN ESPINOSA MORENO 22/03/2023 14:01:31 59 de 78			

Paciente: ANDRES PRADA CALDERON

Nro Historia:

Edad: 21 Años - Sexo Masculino - POLICIA METROPOLITANA DE IBAGUE ** UCI ADULTOS 2023 **

Cédula 1007443140

Servicio de Ingreso	Fecha de Ingreso	Servicio de Egreso	Fecha Egreso		
Hospitalización Cuidado Intensivo A	24/02/2023 14:28:00	Hospitalización Cuidado Intensivo Adu	17/03/2023 7:22:13		
CC: Normocefalo, herida de craneotomía cubierta con gasas esteriles y fixomull, pupilas isocoricas 2 izquierda, 2 derecha, mucosa oral húmeda, cuello móvil, sin adenopatías y sin ingurgitación yugular, tiroides normal, no se encuentran nódulos, no soplos carotídeos, con tubo endotraqueal #7.5 fijo en 22 cm bien posicionado. TORAX: Simétrico, ruidos cardiacos rítmicos, no se encuentran soplos y no se encuentran terceros ruidos, a nivel pulmonar murmullo vesicular presente en todos los campos. ABDOMEN: se observa cierto grado de dilatación abdominal, con timpanismo, no se encuentran masas o megalias, peristalsis presente, con bolsillo de craneotomía en flanco izquierdo cubierto con gasas esteriles y fixomull. GENITO-URINARIO: normo configurados externamente, oligurico por sonda vesical. EXTREMIDADES: Extremidades eutróficas, multiples escoriaciones en miembros superiores e inferiores, herida post traumatica en codo izquierdo, esfacleacion en codo derecho, sin signos clinicos de trombosis venosa profunda, fuerza muscular y reflejos osteotendinosos conservados en las cuatro extremidades, cateter central femoral izquierdo y mahurkar femoral derecho funcionales. NEUROLOGICO: Bajo efectos de analgesia con Ramsay de 6 y Rass -4 VIAS DE ACCESO 1. central femoral izquierdo del (24/02/2023) 2. mahurkar femoral derecho del (05/02/2023) MEDICAMENTOS EN INFUSION - solucion salina - midazolam - fentanyl - rocuronio PARACLINICOS _ Hematocrito en 21.7, hemoglobina en 7.6, leucocitos en 31.5, neutrófilos en 87.8, linfocitos en 5.2, plaquetas en 290.000 _ Electrolitos con sodio en 132.9, potasio en 6.15, cloro en 100.5, calcio en 7.74, magnesio en 2.78 _ Función renal con Bun en 95.8, creatinina en 3.55 _ TP en 12.8, TPT en 39.0, INR en 1.03 _ Acido lactico en 3.40 RAYOS X DE TORAX - muestra reducción de los infiltrados de forma importante, con persistencia de derrame pleural derecho menos intenso que en días anteriores. PREVIAS NORMAS DE SEGURIDAD INSTAURADAS MEDIDAS DE USO DE ELEMENTOS DE PROTECCIÓN PERSONAL NECESARIOS PARA EVITAR LA TRASMISIÓN U CONTAMINACIÓN CRUZADA EN LA ACTUAL PANDEMIA SARS-COV 2 (COVID 19) SE INICIA VALORACIÓN: paciente masculino de 21 años de edad, con lesiones neurológicas postraumáticas severas, con múltiples comorbilidades, entre las que predomina una sepsis provocada por pseudomona aeruginosa multirresistente, intentado varios esquemas antibióticos escalonados sin que haya sido posible controlarlas y el paciente persiste con leucocitosis a niveles de reacción leucemoide a pesar de esto hay una ligera mejoría de la función pulmonar que se produce luego de la instauración de relajación continua con rocuronio. Cursa subsecuente con un periodo de exanguinación como lesión generalizada de órganos y sistemas que incluye el estado inmunológico y en la mencionada función renal, con oliguria de 0.1 mililitros por kilo por hora, creatinina entre 55, urea por encima de 200 y nitrógeno ureico cercano a 100 mg por decilitro. Hipocalcemia, hiperpotasemia, hipermagnesemia, hiperlactacidemia de 3.4, los tiempos de coagulación dentro del rango aceptable, la placa de tórax muestra reducción de los infiltrados de forma importante, con persistencia de derrame pleural derecho menos intenso que en días anteriores luego de los periodos de hemodiafiltración de aproximadamente 10 litros de sobrecarga, con soporte ventilatorio mecánico sostenido mediante el uso de sedo analgesia y relajación muscular, responde agitación a los estímulos externos como los cambios de posición, la succión y la limpieza bronquial y los estímulos de la familia, sometido a intenso cuidado de la piel, lavados con ácido acético y solución salina de todas las heridas, han dejado de supurar y se encuentra en proceso de cicatrización no infectada macroscópicamente. PLAN DE TRATAMIENTO - terapia respiratoria intensiva - cubrimiento antibiotico - seguimiento por neurocirugia - seguimiento por nefrologia DIAGNOSTICOS ° FRACTURA DE LA BOVEDA DEL CRANEO: ° HEMORRAGIA EPIDURAL: ° HEMORRAGIA SUBDURAL TRAUMATICA: ° MOTOCICLISTA LESIONADO POR COLISION CON AUTOMOVIL, CAMIONETA O FURGONETA: PASAJERO LESIONADO EN ACCIDENTE DE TRANSITO: EXAMENES Y PROCEDIMIENTOS ORDENADOS <*> Orden Nro. 114898 - HOSPITALIZACION CUIDADO INTENSIVO ADULTO * CALCIO POR COLORIMETRIA -					
Impreso por	EDNA JAZMIN ESPINOSA MORENO	22/03/2023	14:01:31	60	de 78

Paciente:

ANDRES PRADA CALDERON

Nro Historia:

Edad:

21 Años - Sexo Masculino - POLICIA METROPOLITANA DE IBAGUE ** UCI ADULTOS 2023 **

Cédula

1007443140

Servicio de Ingreso	Fecha de Ingreso	Servicio de Egreso	Fecha Egreso
Hospitalizacion Cuidado Intensivo A	24/02/2023 14:28:00	Hospitalizacion Cuidado Intensivo Adu	17/03/2023 7:22:13
* CLORO [CLORURO] - * CREATININA EN SUERO ORINA U OTROS - * GASES ARTERIALES (EN REPOSO O EN EJERCICIO) - * HEMOGRAMA III METODO AUTOMATICO [HEMOGLOBINA HEMATOCRITO RECUENTO DE ERITROCITOS RECUENTO PLAQUETAS) - * MAGNESIO - * NITROGENO UREICO [BUN] - * PortAtiles sin fluoroscopia e intensificador de imAgenes (practicado en habitación UCI RN o quirófanos) al valor del estudio agregar - * POTASIO - * RADIOGRAFIA DE TORAX (P A O A P LATERAL DECUBITO LATERAL OBLICUAS O LATERAL CON BARIO) - * SODIO - * TIEMPO DE PROTROMBINA [PT] - * TIEMPO DE TROMBOPLASTINA PARCIAL [PTT] - <*> Orden Nro. 114899 - HOSPITALIZACION CUIDADO INTENSIVO ADULTO * TERAPIA RESPIRATORIA INTEGRAL SOD - Dr. JUAN MANUEL TENORIO SALAZAR			
<*** EVOLUCIÓN<==> MANEJO INTRAHOSPITALARIO UCI POR MEDICINA ESPECIALIZADA ***> <*> 12/mar/23 11:59 - HOSPITALIZACION CUIDADO INTENSIVO ADULTO Concepto: PROCEDIMIENTO: INSERCIÓN DE CATETER CENTRAL SUBCLAVIO DERECHO			
EXPLORACION DE VENA SUBCLAVIA INDICACION: Requerimiento de infusión de soportes múltiples. DESCRIPCION: 1. Asepsia y antisepsia de área del pectoral derecho 2. Punción y canalización de vena subclavia derecha a nivel de unión de tercio medio y medial clavicular 3. Mediante técnica de Seldinger se logra paso de catéter con visualización de arritmia en Cardiovisoscopia 4. Se verifica permeabilidad y retorno 5. Se fija en 17 centímetros con Fixomull 6. Se rotula SANGRADO: Escaso COMPLICACIONES: Ninguna PLAN: Se solicita rx de tórax ahora para verificar posición de catéter gasometría arteriovenosa de control. DIAGNOSTICOS ° FRACTURA DE LA BOVEDA DEL CRANEO: ° HEMORRAGIA EPIDURAL: ° HEMORRAGIA SUBDURAL TRAUMATICA: ° MOTOCICLISTA LESIONADO POR COLISION CON AUTOMOVIL, CAMIONETA O FURGONETA: PASAJERO LESIONADO EN ACCIDENTE DE TRANSITO: EXAMENES Y PROCEDIMIENTOS ORDENADOS <*> Orden Nro. 114908 - HOSPITALIZACION CUIDADO INTENSIVO ADULTO * HEMODIALISIS ESTANDAR CON BICARBONATO - hemodialisis convencional los dias 12,13,14 de marzo del 2023 Dr. JUAN MANUEL TENORIO SALAZAR			
<*** EVOLUCIÓN<==> MANEJO INTRAHOSPITALARIO UCI POR MEDICINA ESPECIALIZADA ***> <*> 12/mar/23 20:12 - HOSPITALIZACION CUIDADO INTENSIVO ADULTO Concepto: UNIDAD DE CUIDADOS INTENSIVOS FECHA DE INGRESO: 24/02/2023 FECHA DE EVOLUCION: 12/03/2023noche DIAS DE ESTANCIA: 16 MEDICO ESPECIALISTA: Dr. Juan Manuel Tenorio			
JUSTIFICACION DE REQUERIMIENTO EN LA UNIDAD DE CUIDADOS INTENSIVOS 1. Soporte ventilatorio mecánico invasivo 2. Requerimiento de monitorización continua cardiovascular, hemodinámica, respiratoria, neurológica y electrocardiográfica 3. Alto riesgo de complicaciones arritmia maligna, evento coronario, evento cerebro vascular, falla respiratoria, choque y/o muerte súbita 4. Tratamiento médico especializado 5. Estudios complementarios especializados 6. Bajo efectos de sedo-analgesia y relajante muscular			
Impreso por	EDNA JAZMIN ESPINOSA MORENO	22/03/2023	14:01:31
		61	de 78

Paciente: ANDRES PRADA CALDERON

Nro Historia:

Edad: 21 Años - Sexo Masculino - POLICIA METROPOLITANA DE IBAGUE ** UCI ADULTOS 2023 **

Cédula 1007443140

Servicio de Ingreso	Fecha de Ingreso	Servicio de Egreso	Fecha Egreso
Hospitalizacion Cuidado Intensivo A	24/02/2023 14:28:00	Hospitalizacion Cuidado Intensivo Adu	17/03/2023 7:22:13
7. Seguimiento por nefrología 8. Terapia de hemodiafiltración venovenosa DIAGNOSTICOS 1. Trauma craneoencefálico severo 2. Post inmediato craneotomía descompresiva 3. Drenaje de colección subdural y epidural 4. Falla renal aguda ----- EXAMEN FISICO ----- Paciente masculino, tolerando nutrición enteral, bajo efectos de sedo analgesia y relajante muscular, bajo ventilación mecánica invasiva, con monitorización continua multisistémica - TA: 110/65 mmHg - FC: 136 Lat/min - FR: 14 Resp/min/VMI - SaTo2: 98% - FiO2: 45% - Glucometría: 116 mg/dl - Diuresis: 0.2 cc/kg/hra CC: Normocefalo, herida de craneotomía cubierta con gasas estériles y fixomull, pupilas isocóricas 2 izquierda, 2 derecha, mucosa oral húmeda, cuello móvil, sin adenopatías y sin ingurgitación yugular, tiroides normal, no se encuentran nódulos, no soplos carotídeos, con tubo endotraqueal #7.5 fijo en 22 cm bien posicionado. TORAX: Simétrico, ruidos cardíacos rítmicos, no se encuentran soplos y no se encuentran terceros ruidos, a nivel pulmonar murmullo vesicular presente en todos los campos. ABDOMEN: se observa cierto grado de dilatación abdominal, con timpanismo, no se encuentran masas o megalias, peristalsis presente, con bolsillo de craneotomía en flanco izquierdo cubierto con gasas estériles y fixomull. GENITO-URINARIO: normo configurados externamente, oligúrico por sonda vesical. EXTREMIDADES: Extremidades eutróficas, múltiples escoriaciones en miembros superiores e inferiores, herida post traumática en codo izquierdo, esfacelación en codo derecho, sin signos clínicos de trombosis venosa profunda, fuerza muscular y reflejos osteotendinosos conservados en las cuatro extremidades, catéter central femoral izquierdo y mahurkar femoral derecho funcionales. NEUROLOGICO: Bajo efectos de analgesia con Ramsay de 6 y Rass -4 VIAS DE ACCESO 1. central femoral izquierdo del (24/02/2023) 2. mahurkar femoral derecho del (05/02/2023) MEDICAMENTOS EN INFUSION - solución salina - midazolam - fentanyl - rocuronio PREVIAS NORMAS DE SEGURIDAD INSTAURADAS MEDIDAS DE USO DE ELEMENTOS DE PROTECCIÓN PERSONAL NECESARIOS PARA EVITAR LA TRASMISIÓN U CONTAMINACIÓN CRUZADA EN LA ACTUAL PANDEMIA SARS-COV 2 (COVID 19) SE INICIA VALORACIÓN: paciente masculino de 21 años de edad, paciente con lesiones neurológicas secundarias a trauma de cráneo y encéfalo, con insuficiencia renal, insuficiencia respiratoria, infección por bacteria multiresistente sin encontrar el antibiótico competente para su tratamiento, con combinación de múltiples antibióticos dirigidos a la cepa bacteriana. Con terapia de remplazo renal. Con soporte ventilatorio El día de hoy se cambia catéter de acceso venoso múltiple. PLAN DE TRATAMIENTO - terapia respiratoria intensiva - cubrimiento antibiotico - seguimiento por neurocirugia - seguimiento por nefrologia DIAGNOSTICOS ° FRACTURA DE LA BOVEDA DEL CRANEO: ° HEMORRAGIA EPIDURAL: ° HEMORRAGIA SUBDURAL TRAUMATICA: Impreso por EDNA JAZMIN ESPINOSA MORENO 22/03/2023 14:01:31 62 de 78			

Paciente: ANDRES PRADA CALDERON

Nro Historia:

Edad: 21 Años - Sexo Masculino - POLICIA METROPOLITANA DE IBAGUE ** UCI ADULTOS 2023 **

Cédula 1007443140

Servicio de Ingreso	Fecha de Ingreso	Servicio de Egreso	Fecha Egreso
Hospitalización Cuidado Intensivo A	24/02/2023 14:28:00	Hospitalización Cuidado Intensivo Adu	17/03/2023 7:22:13

* MOTOCICLISTA LESIONADO POR COLISION CON AUTOMOVIL, CAMIONETA O FURGONETA: PASAJERO LESIONADO EN ACCIDENTE DE TRANSITO:
EXAMENES Y PROCEDIMIENTOS ORDENADOS
<*> Orden Nro. 114912 - HOSPITALIZACION CUIDADO INTENSIVO ADULTO
* Hepatitis C PRUEBA CONFIRMATORIA -
* SEROLOGIA [PRUEBA NO TREPONEMICA] RPR -
* SIDA ANTICUERPOS VIH 1 Y 2 -
<*> Orden Nro. 114913 - HOSPITALIZACION CUIDADO INTENSIVO ADULTO
* Hepatitis B ANTICUERPOS SUPERFICIAL [ANTI HBS] -
Dr. JUAN MANUEL TENORIO SALAZAR

<*** EVOLUCIÓN<***> MANEJO INTRAHOSPITALARIO UCI POR MEDICINA ESPECIALIZADA ***>
<*> 13/mar/23 08:13 - HOSPITALIZACION CUIDADO INTENSIVO ADULTO
Concepto:
UNIDAD DE CUIDADOS INTENSIVOS
FECHA DE INGRESO: 24/02/2023
FECHA DE EVOLUCION: 13/03/2023 -DIA
DIAS DE ESTANCIA: 17
MEDICO ESPECIALISTA: Dr. Juan Manuel Tenorio

JUSTIFICACION DE REQUERIMIENTO EN LA UNIDAD DE CUIDADOS INTENSIVOS

1. Soporte ventilatorio mecánico invasivo
2. Soporte vasopresor con noradrenalina
3. Requerimiento de monitorización continua cardiovascular, hemodinámica, respiratoria, neurológica y electrocardiográfica
4. Alto riesgo de complicaciones arritmia maligna, evento coronario, evento cerebro vascular, falla respiratoria, choque y/o muerte súbita
5. Tratamiento médico especializado
6. Estudios complementarios especializados
7. Bajo efectos de sedo-analgésia y relajante muscular
8. Seguimiento por nefrología

DIAGNOSTICOS

1. Trauma craneoencefálico severo
2. Post inmediato craneotomía descompresiva
3. Drenaje de colección subdural y epidural
4. Falla renal aguda
5. Sepsis provocada por pseudomona aeruginosa multirresistente

----- EXAMEN FISICO -----
Paciente masculino, tolerando nutrición enteral, bajo efectos de sedo analgesia y relajante muscular, bajo ventilación mecánica invasiva, con monitorización continua multisistémica

- TA: 147/76 mmHg
- FC: 80 Lat/min
- FR: 14 Resp/min/VMI
- SaTo2: 99%
- FiO2: 45%
- Glucometría: 120 mg/dl
- Diuresis: 0.03 cc/kg/hra

CC: Normocefalo, herida de craneotomía cubierta con gasas estériles y fixomull, pupilas isocóricas 2 izquierda, 2 derecha, mucosa oral húmeda, cuello móvil, sin adenopatías y sin ingurgitación yugular, tiroides normal, no se encuentran nódulos, no soplos carotídeos, con tubo endotraqueal #7.5 fijo en 22 cm bien posicionado, cateter central subclavio derecho funcional.

TORAX: Simétrico, ruidos cardíacos rítmicos, no se encuentran soplos y no se encuentran terceros ruidos, a nivel pulmonar murmullo vesicular presente en todos los campos.

ABDOMEN: se observa cierto grado de dilatación abdominal, con timpanismo, no se encuentran masas o megalias, peristalsis presente, con bolsillo de craneotomía en flanco izquierdo cubierto con gasas estériles y fixomull.

GENITO-URINARIO: normo configurados externamente, oligúrico por sonda vesical.

EXTREMIDADES: Extremidades eutróficas, múltiples escoriaciones en miembros superiores e inferiores, herida post traumática en codo izquierdo, esfacelación en codo derecho, sin signos clínicos de trombosis venosa profunda, fuerza muscular y reflejos osteotendinosos conservados en las cuatro extremidades, cateter mahurkar femoral derecho funcional.

NEUROLOGICO: Bajo efectos de analgesia con Ramsay de 6 y Rass -4

Impreso por	EDNA JAZMIN ESPINOSA MORENO	22/03/2023	14:01:31	63	de	78
-------------	-----------------------------	------------	----------	----	----	----

Paciente:

ANDRES PRADA CALDERON

Edad:

21 Años - Sexo Masculino - POLICIA METROPOLITANA DE IBAGUE ** UCI ADULTOS 2023 **

Nro Historia:

Cédula 1007443140

Servicio de Ingreso	Fecha de Ingreso	Servicio de Egreso	Fecha Egreso
Hospitalizacion Cuidado Intensivo A	24/02/2023 14:28:00	Hospitalizacion Cuidado Intensivo Adu	17/03/2023 7:22:13

VIAS DE ACCESO

1. central subclavio derecho del (12/03/2023)

2. mahurkar femoral derecho del (05/03/2023)

MEDICAMENTOS EN INFUSION

- solucion salina

- midazolam

- fentanyl

- rocuronio

PARACLINICOS

_Hematocrito en 19.3, hemoglobina en 6.6, leucocitos en 32.0, neutrófilos en 87.1, linfocitos en 5.6, plaquetas en 362.000

_Electrolitos con sodio en 132.8, potasio en 4.94, cloro en 87.5, calcio en 6.75, magnesio en 2.35

_Función renal con Bun en 79.0, creatinina en 2.61

_TP en 15.0, TPT en 38.8, INR en 1.22

PREVIAS NORMAS DE SEGURIDAD INSTAURADAS MEDIDAS DE USO DE ELEMENTOS DE PROTECCIÓN PERSONAL NECESARIOS PARA EVITAR LA TRASMISIÓN U CONTAMINACIÓN CRUZADA EN LA ACTUAL PANDEMIA SARS-COV 2 (COVID 19) SE INICIA VALORACIÓN:

paciente masculino de 21 años de edad, con lesiones neurológicas múltiples postraumáticas, insuficiencia respiratoria, insuficiencia renal, infección por pseudomona multiresistente que no ha respondido a diversos esquemas antibióticos, luego de cinco días de ciprofloxacina observamos un incremento de los glóbulos blancos, con resistencias conocidas de diversos antibióticos, volvemos a usar carbapenemasas en el esquema y retiramos de ciprofloxacina, en espera de una respuesta, descenso de la urea, el nitrógeno ureico y la creatinina merced a uso de terapia de reemplazo renal paciente anúrico, los electrolitos dentro del rango aceptable que requiere corrección continuada, antígenos de hepatitis negativos, nuevo reporte de cultivo de herida occipital izquierda muestra crecimiento de la misma pseudomona aeruginosa resistente a todos los antibióticos.

10+28

se revisa el paciente conjuntamente con el servicio de neurocirugía, quien explora las heridas y realiza compresión con salida de material de aspecto encefálico, aunque se instaura fuertemente la posibilidad de la presencia de un absceso cerebral que contribuye al mantenimiento del estado séptico del paciente, razón por la cual se solicita de forma urgente una tomografía contrastada de encéfalo para que el servicio de neurocirugía tome las decisiones pertinentes.

PLAN DE TRATAMIENTO

- terapia respiratoria intensiva

- cubrimiento antibiotico

- seguimiento por neurocirugia

- seguimiento por nefrologia

DIAGNOSTICOS

° FRACTURA DE LA BOVEDA DEL CRANEO:

° HEMORRAGIA EPIDURAL:

° HEMORRAGIA SUBDURAL TRAUMATICA:

° MOTOCICLISTA LESIONADO POR COLISION CON AUTOMOVIL, CAMIONETA O FURGONETA: PASAJERO LESIONADO EN ACCIDENTE DE TRANSITO:

EXAMENES Y PROCEDIMIENTOS ORDENADOS

<*> Orden Nro. 114934 - HOSPITALIZACION CUIDADO INTENSIVO ADULTO

* TERAPIA RESPIRATORIA INTEGRAL SOD -

<*> Orden Nro. 114935 - HOSPITALIZACION CUIDADO INTENSIVO ADULTO

* CALCIO POR COLORIMETRIA -

* CLORO [CLORURO] -

* CREATININA EN SUERO ORINA U OTROS -

* GASES ARTERIALES (EN REPOSO O EN EJERCICIO) -

* HEMOGRAMA III METODO AUTOMATICO [HEMOGLOBINA HEMATOCRITO RECUENTO DE ERITROCITOS RECUENTO DE PLAQUETAS] -

* MAGNESIO -

* NITROGENO UREICO [BUN] -

* PortAtiles sin fluoroscopia e intensificador de imAgenes (practicado en habitación UCI RN o quirófanos) al valor del estudio agregar -

* POTASIO -

* RADIOGRAFIA DE TORAX (P A O A P LATERAL DECUBITO LATERAL OBLICUAS O LATERAL CON BARIO) -

* SODIO -

* TIEMPO DE PROTROMBINA [PT] -

* TIEMPO DE TROMBOPLASTINA PARCIAL [PTT] -

Dr. JUAN MANUEL TENORIO SALAZAR

***** EVOLUCIÓN<=> MANEJO INTRAHOSPITALARIO UCI POR MEDICINA ESPECIALIZADA *****

<*> 13/mar/23 10:28 - HOSPITALIZACION CUIDADO INTENSIVO ADULTO

Impreso por

EDNA JAZMIN ESPINOSA MORENO

22/03/2023

14:01:31

64

de 78

Paciente: ANDRES PRADA CALDERON Nro Historia:
Edad: 21 Años - Sexo Masculino - POLICIA METROPOLITANA DE IBAGUE ** UCI ADULTOS 2023 ** Cédula 1007443140

Servicio de Ingreso	Fecha de Ingreso	Servicio de Egreso	Fecha Egreso
Hospitalizacion Cuidado Intensivo A	24/02/2023 14:28:00	Hospitalizacion Cuidado Intensivo Adu	17/03/2023 7:22:13
Concepto: EVOLUCION NEUROCIRUGIA DIAGNOSTICOS 1. Trauma craneoencefálico severo 2. Postoperatorio de hemisferanectomía descompresiva 24/02/23 3. Drenaje de colección subdural y epidural 4. Insuficiencia renal aguda 5. sepsis por pseudomonas aeruginosa multiresistente acoplado a ventilación mecánica con soporte con norepinefrina CC: herida quirúrgica con secreción purulenta y hemática hacia la porción posterior de herida, gran zona de presión en región occipital con costra sin secreción, abombamiento de zona de craneotomía con fungus cerebri pupilas mióticas hiporreactivas, resto de examen neurológico no confiable por sedación profunda no postura de flexión o extensión anormal. ABDOMEN: herida de bolsillo de craneotomía en flanco izquierdo cubierto con gasas estériles y fixomull, limpias sin eritema EXTREMIDADES: Extremidades eutróficas, múltiples escoriaciones en miembros superiores e inferiores, herida post traumática en codo izquierdo con secreción y eritema. HERIDA DE CRANIECTOMIA, en cicatrización, con zona central con costra y tejido fibrinoso en región occipital costra y zona de presión de 10x3 cm secreción serohemática producción serohemática por nariz. Paciente masculino de 21 años de edad con traumatismo craneoencefálico severo en postquirúrgico día 17 de hemisferanectomía descompresiva con drenaje de hematomas epidural subdural intraparenquimatoso, esquirlectomía, con choque hipovolémico, falla renal en hemodiafiltración, y ahora cursando con sepsis por pseudomonas aeruginosa KPC con presencia en orina y en secreción occipital que ahora se extiende a herida quirúrgica, llama la atención la presencia de abombamiento y nuevamente fungus cerebri considerando amerita tac de craneocontrastado en virtud de posible neuroinfección por pseudomonas, se solicita tac de craneocontrastado DIAGNOSTICOS ° FRACTURA DE LA BOVEDA DEL CRANEO: ° HEMORRAGIA EPIDURAL: ° HEMORRAGIA SUBDURAL TRAUMÁTICA: ° MOTOCICLISTA LESIONADO POR COLISIÓN CON AUTOMÓVIL, CAMIONETA O FURGONETA: PASAJERO LESIONADO EN ACCIDENTE DE TRÁNSITO: EXAMENES Y PROCEDIMIENTOS ORDENADOS <*> Orden Nro. 114939 - HOSPITALIZACIÓN CUIDADO INTENSIVO ADULTO * TOMOGRAFÍA AXIAL COMPUTADA DE CRANEO CON CONTRASTE - <*> Orden Nro. 114943 - HOSPITALIZACIÓN CUIDADO INTENSIVO ADULTO * DETECCIÓN DE AUTOANTICUERPO (CONTROL AUTOLOGO) POR MICROTECNICA - * PRUEBA DE COMPATIBILIDAD CRUZADA MAYOR - * RASTREO DE ANTICUERPOS IRREGULARES - <*> Orden Nro. 114944 - HOSPITALIZACIÓN CUIDADO INTENSIVO ADULTO * HEMODIAFILTRACIÓN VENOVENOSA - Dr. HAROLD PALMERA PINEDA ***** <*** EVOLUCIÓN<==> MANEJO INTRAHOSPITALARIO UCI POR MEDICINA ESPECIALIZADA ***> <*> 13/mar/23 20:50 - HOSPITALIZACIÓN CUIDADO INTENSIVO ADULTO Concepto: UNIDAD DE CUIDADOS INTENSIVOS FECHA DE INGRESO: 24/02/2023 FECHA DE EVOLUCIÓN: 13/03/2023 - Noche DÍAS DE ESTANCIA: 17 MÉDICO ESPECIALISTA: Dr. Juan Manuel Tenorio JUSTIFICACIÓN DE REQUERIMIENTO EN LA UNIDAD DE CUIDADOS INTENSIVOS 1. Soporte ventilatorio mecánico invasivo 2. Soporte vasopresor con noradrenalina 3. Requerimiento de monitorización continua cardiovascular, hemodinámica, respiratoria, neurológica y electrocardiográfica 4. Alto riesgo de complicaciones arritmia maligna, evento coronario, evento cerebrovascular, falla respiratoria, choque y/o muerte súbita 5. Tratamiento médico especializado 6. Estudios complementarios especializados 7. Bajo efectos de sedo-analgésia y relajante muscular 8. Seguimiento por nefrología Impreso por EDNA JAZMIN ESPINOSA MORENO 22/03/2023 14:01:31 65 de 78			

Paciente: ANDRES PRADA CALDERON

Nro Historia:

Edad: 21 Años - Sexo Masculino - POLICIA METROPOLITANA DE IBAGUE ** UCI ADULTOS 2023 **

Cédula 1007443140

Servicio de Ingreso	Fecha de Ingreso	Servicio de Egreso	Fecha Egreso
Hospitalizacion Cuidado Intensivo A	24/02/2023 14:28:00	Hospitalizacion Cuidado Intensivo Adu	17/03/2023 7:22:13

DIAGNOSTICOS

1. Trauma craneoencefálico severo
2. Post inmediato craniectomia descompresiva
3. Drenaje de colección subdural y epidural
4. Falla renal aguda
5. Sepsis provocada por pseudomona aeruginosa multirresistente

EXAMEN FISICO

Paciente masculino, tolerando nutrición enteral, bajo efectos de sedo analgesia y relajante muscular, bajo ventilación mecánica invasiva, con monitorización continua multisistémica

- TA: 155/78 mmHg
- FC: 148 Lat/min
- FR: 14 Resp/min/VMI
- SaTo2: 99%
- FiO2: 45%
- Glucometria: 120 mg/dl
- Diuresis: 0.03 cc/kg/hra

CC: Normocefalo, herida de craniotomia cubierta con gasas esteriles y fixomull, pupilas isocoricas 2 izquierda, 2 derecha, mucosa oral húmeda, cuello móvil, sin adenopatias y sin ingurgitación yugular, tiroides normal, no se encuentran nódulos, no soplos carotídeos, con tubo endotraqueal #7.5 fijo en 22 cm bien posicionado, cateter central subclavio derecho funcional.

TORAX: Simétrico, ruidos cardiacos rítmicos, no se encuentran soplos y no se encuentran terceros ruidos, a nivel pulmonar murmullo vesicular presente en todos los campos.

ABDOMEN: se observa cierto grado de dilatación abdominal, con timpanismo, no se encuentran masas o megalias, peristalsis presente, con bolsillo de craniotomia en flanco izquierdo cubierto con gasas esteriles y fixomull.

GENITO-URINARIO: normo configurados externamente, oligurico por sonda vesical.

EXTREMIDADES: Extremidades eutróficas, multiples escoriaciones en miembros superiores e inferiores, herida post traumatica en codo izquierdo, esfaecelacion en codo derecho, sin signos clinicos de trombosis venosa profunda, fuerza muscular y reflejos osteotendinosos conservados en las cuatro extremidades, cateter mahurkar femoral derecho funcional.

NEUROLOGICO: Bajo efectos de analgesia con Ramsay de 6 y Rass -4

VIAS DE ACCESO

1. central subclavio derecho del (12/03/2023)
2. mahurkar femoral derecho del (05/03/2023)

MEDICAMENTOS EN INFUSION

- solucion salina
- midazolam
- fentanyl
- rocuronio

PREVIAS NORMAS DE SEGURIDAD INSTAURADAS MEDIDAS DE USO DE ELEMENTOS DE PROTECCIÓN PERSONAL NECESARIOS PARA EVITAR LA TRANSMISIÓN U CONTAMINACIÓN CRUZADA EN LA ACTUAL PANDEMIA SARS-COV 2 (COVID 19) SE INICIA VALORACIÓN:

Paciente masculino de 21 años de edad, en el día 17 de manejo en la unidad de cuidado crítico, por requerir de soporte ventilatorio mecánico invasivo, vasoactivo del tipo vasopresor con catecolaminas, bajo monitoria continua multisistémica, especialmente cardiovascular, neurológica, respiratoria, electrocardiográfico, seguimiento infeccioso, presentando evolución estable, lenta a la mejoría, hemodinámicamente tendiente a la taquicardia, en ritmo sinusal, normo tenso, bajo soporte vasoactivo con norepinefrina, acoplado a la ventilación mecánica invasiva, bajo sedoanalgesia, relajacion muscular, con pobre gasto urinario, buen control glucometrico, tolerando la nutrición enteral, afebril, en manejo antimicrobiano de amplio espectro, sirs en muy difícil modulación, a la espera de otros estudios de extensión, considerando pronostico aun reservado.
Se continua igual manejo medico por el momento.

DIAGNOSTICOS

° FRACTURA DE LA BOVEDA DEL CRANEO:
° HEMORRAGIA EPIDURAL:
° HEMORRAGIA SUBDURAL TRAUMATICA:
° MOTOCICLISTA LESIONADO POR COLISION CON AUTOMOVIL, CAMIONETA O FURGONETA: PASAJERO LESIONADO EN ACCIDENTE DE TRANSITO:

Dr. JUAN MANUEL TENORIO SALAZAR

<*** EVOLUCIÓN<==> MANEJO INTRAHOSPITALARIO UCI POR MEDICINA ESPECIALIZADA ***>
Impreso por EDNA JAZMIN ESPINOSA MORENO 22/03/2023 14:01:31 66 de 78

Paciente: ANDRES PRADA CALDERON

Nro Historia:

Edad: 21 Años - Sexo Masculino - POLICIA METROPOLITANA DE IBAGUE ** UCI ADULTOS 2023 **

Cédula 1007443140

Servicio de Ingreso	Fecha de Ingreso	Servicio de Egreso	Fecha Egreso
Hospitalizacion Cuidado Intensivo A	24/02/2023 14:28:00	Hospitalizacion Cuidado Intensivo Adu	17/03/2023 7:22:13
<*> 14/mar/23 08:16 - HOSPITALIZACION CUIDADO INTENSIVO ADULTO Concepto: UNIDAD DE CUIDADOS INTENSIVOS FECHA DE INGRESO: 24/02/2023 FECHA DE EVOLUCION: 14/03/2023 -DIA DIAS DE ESTANCIA: 18 MEDICO ESPECIALISTA: Dr. Juan Manuel Tenorio JUSTIFICACION DE REQUERIMIENTO EN LA UNIDAD DE CUIDADOS INTENSIVOS 1. Soporte ventilatorio mecánico invasivo 2. Soporte vasopresor con noradrenalina 3. Requerimiento de monitorización continua cardiovascular, hemodinámica, respiratoria, neurológica y electrocardiográfica 4. Alto riesgo de complicaciones arritmia maligna, evento coronario, evento cerebro vascular, falla respiratoria, choque y/o muerte súbita 5. Tratamiento médico especializado 6. Estudios complementarios especializados 7. Bajo efectos de sedo-analgesia y relajante muscular 8. Seguimiento por nefrología DIAGNOSTICOS 1. Trauma craneoencefálico severo 2. Post inmediato craniectomía descompresiva 3. Drenaje de colección subdural y epidural 4. Falla renal aguda 5. Sepsis provocada por pseudomona aeruginosa multirresistente EXAMEN FISICO Paciente masculino, tolerando nutrición enteral, bajo soporte con noradrenalina, bajo efectos de sedo analgesia y relajante muscular, bajo ventilación mecánica invasiva, con monitorización continua multisistémica - TA: 138/62 mmHg - FC: 136 Lat/min - FR: 14 Resp/min/VMI - SaTo2: 99% - FiO2: 45% - Glucometría: 94 mg/dl - Diuresis: 0.09 cc/kg/hra CC: Normocefalo, herida de craneotomía cubierta con gasas esteriles y fixomull, mucosa oral húmeda, cuello móvil, sin adenopatías y sin ingurgitación yugular, tiroides normal, no se encuentran nódulos, no soplos carotídeos, con tubo endotraqueal #7.5 fijo en 22 cm bien posicionado, cateter central subclavio derecho funcional. TORAX: Simétrico, ruidos cardiacos ritmicos, no se encuentran soplos y no se encuentran terceros ruidos, a nivel pulmonar murmullo vesicular presente en todos los campos. ABDOMEN: se observa cierto grado de dilatación abdominal, con timpanismo, no se encuentran masas o megalias, peristalsis presente, con bolsillo de craneotomía en flanco izquierdo cubierto con gasas esteriles y fixomull. GENITO-URINARIO: normo configurados externamente, oligurico por sonda vesical. EXTREMIDADES: Extremidades eutróficas, multiples escoriaciones en miembros superiores e inferiores, herida post traumatica en codo izquierdo, esfacelacion en codo derecho, sin signos clinicos de trombosis venosa profunda, fuerza muscular y reflejos osteotendinosos conservados en las cuatro extremidades, cateter mahurkar femoral derecho funcional. NEUROLOGICO: Bajo efectos de analgesia con Ramsay de 5 y Rass -4 VIAS DE ACCESO 1. central subclavio derecho del (12/03/2023) 2. mahurkar femoral derecho del (05/03/2023) MEDICAMENTOS EN INFUSION - solucion salina - midazolam - fentanyl - rocuronio - noradrenalina PARACLINICOS Hematocrito en 19.0, hemoglobina en 6.5, leucocitos en 34.5, neutrófilos en 86.2, linfocitos en 6.1, plaquetas en 399.000 Impreso por EDNA JAZMIN ESPINOSA MORENO 22/03/2023 14:01:31 67 de 78			

Paciente: ANDRES PRADA CALDERON Nro Historia: 21 Años - Sexo Masculino - POLICIA METROPOLITANA DE IBAGUE ** UCI ADULTOS 2023 ** Cédula 1007443140

Servicio de Ingreso	Fecha de Ingreso	Servicio de Egreso	Fecha Egreso
Hospitalizacion Cuidado Intensivo A	24/02/2023 14:28:00	Hospitalizacion Cuidado Intensivo Adu	17/03/2023 7:22:13
Electrolitos con sodio en 131.6, potasio en 7.01, cloro en 94.9, calcio en 6.81, magnesio en 2.58 Función renal con Bun en 129.9, creatinina en 4.37 TP en 13.8, TPT en 48.0, INR en 1.12 PREVIAS NORMAS DE SEGURIDAD INSTAURADAS MEDIDAS DE USO DE ELEMENTOS DE PROTECCIÓN PERSONAL NECESARIOS PARA EVITAR LA TRANSMISIÓN U CONTAMINACIÓN CRUZADA EN LA ACTUAL PANDEMIA SARS-COV 2 (COVID 19) SE INICIA VALORACIÓN: paciente masculino de 21 años de edad, con lesiones neurológicas múltiples postraumáticas, insuficiencia respiratoria, insuficiencia renal, infección por pseudomona multiresistente que no ha respondido a diversos esquemas antibióticos, con evolución estacionaria plana la mejoría desde el punto de vista multiorgánico, con presencia de trastorno leve de la oxigenación en gases arteriales, aunque en equilibrio ácido base con respuesta inflamatoria sistémica persistente dada por leucocitosis y neutrofilia severa, en el momento con anemia severa con criterios de nueva transfusión ordenando tres unidades de glóbulos rojos para corrección hematológica, con persistencia de azoados elevados en urgencia dialítica con hipercalcemia, hiperpotasemia, en plan de reiniciar gluconato de calcio dos ampollas cada 8 horas así como terapia de remplazo renal en modalidad de hemodiafiltración venovenosa continua para lo cual se solicita valoración nuevamente por el servicio de nefrología, con tiempos de coagulación normales, con buen control de glucometría, tolerando la nutrición enteral, con buen control de cifras tensionales gracias al manejo vasopresor con catecolaminas en infusión continua, acoplado a la ventilación gracias a la sedo analgesia y relajación muscular persistiendo con taquicardia secundaria hiperdinamia por sepsis en quien durante la noche de ayer se hizo drenaje de material hemopurulento a través de herida en cuero cabelludo, a la espera de toma de tac de cráneo contrastado según disponibilidad imagenología ya que debe ser el último del día por el proceso infeccioso séptico por pseudomona multiresistente para poder definir por neurocirugía la necesidad de otros procedimientos quirúrgicos, decidiendo en el momento continuar igual el resto de manejo médico instaurado, considerando pronóstico reservado ominoso a mediano plazo según patología actuales PLAN DE TRATAMIENTO - terapia respiratoria intensiva - cubrimiento antibiotico - seguimiento por neurocirugia - seguimiento por nefrologia DIAGNOSTICOS ° FRACTURA DE LA BOVEDA DEL CRANEO: ° HEMORRAGIA EPIDURAL: ° HEMORRAGIA SUBDURAL TRAUMATICA: ° MOTOCICLISTA LESIONADO POR COLISION CON AUTOMOVIL, CAMIONETA O FURGONETA: PASAJERO LESIONADO EN ACCIDENTE DE TRANSITO: Dr. JUAN MANUEL TENORIO SALAZAR ***** <*** EVOLUCIÓN<==> MANEJO INTRAHOSPITALARIO UCI POR MEDICINA ESPECIALIZADA ***> <*> 14/mar/23 10:04 - HOSPITALIZACION CUIDADO INTENSIVO ADULTO Concepto: EVOLUCION NEUROCIRUGIA DIAGNOSTICOS 1. Trauma craneoencefálico severo 2. Postoperatoriode hemieranictomia descompresiva 24/02/23 3. Drenaje de coleccion subdural y epidural 4. Insuficiencia rena aguda 5. sepsispor pseudomona aeruginosa multiressistente acoplado a ventilacion mecanica,con soporte con norepinefrina CC: herida quirurgica con secrecion purulentay hematica hacia la porcion posterior de herida, gran zona de presion en region occipital con costra sin secrecion, abombamiento de zona de craneotomia con fungus cerebri pupilas 3mm reactivas, resto de examen neurologico no confiable por sedacionprofunda no postura de flexion o extension anormal, ABDOMEN: herida de bolsillo de craneotomia en flanco izquierdo cubierto con gasas esteriles y fixomull, limpiasin eritema EXTREMIDADES: Extremidades eutróficas, multiples escoriaciones en miembros superiores e inferiores, herida post traumatica en codo izquierdocon secrecion y eritema . HERIDA DE CRANIECTOMIA, en cicatrizacion, con zona central con costra y tejidofibrinoide en region occipital costra y zona de presion de 10x3cm secrecion serohematica produccion serohematica por nariz. Paciente masculino de 21 años de edad con traumatismo craneoencefálico severo en postquirurgico dia 18 de hemieranictomia descompresiva con drenaje de hematomas epidural subdural intraparenquimatoso, esquirlectomia, con choque hipovolemico, falla renal en hemodiafiltracion, y ahora cursando con sepsis por pseudomonas aeruginosa KPC con presencia en secrecon orotraqueal orina y en secrecon occipital que ahora se extiende a herida quirurgica, llama la atencion la presencia de abombamiento y nuevamente fungus cerebri considerando en virtud de posible absceso cerebral efectuar tac de craneo contrastado sin embargo aun se encuentra pendiente de realizacion, de momento paciente con hemoglobina en 6.5 y bajo Impreso por EDNA JAZMIN ESPINOSA MORENO 22/03/2023 14:01:31 68 de 78			

Paciente: ANDRES PRADA CALDERON Nro Historia:
Edad: 21 Años - Sexo Masculino - POLICIA METROPOLITANA DE IBAGUE ** UCI ADULTOS 2023 ** Cédula 1007443140

Servicio de Ingreso	Fecha de Ingreso	Servicio de Egreso	Fecha Egreso
Hospitalizacion Cuidado Intensivo A	24/02/2023 14:28:00	Hospitalizacion Cuidado Intensivo Adu	17/03/2023 7:22:13
Electrolitos con sodio en 131.6, potasio en 7.01, cloro en 94.9, calcio en 6.81, magnesio en 2.58 Función renal con Bun en 129.9, creatinina en 4.37 TP en 13.8, TPT en 48.0, INR en 1.12 PREVIAS NORMAS DE SEGURIDAD INSTAURADAS MEDIDAS DE USO DE ELEMENTOS DE PROTECCIÓN PERSONAL NECESARIOS PARA EVITAR LA TRANSMISIÓN U CONTAMINACIÓN CRUZADA EN LA ACTUAL PANDEMIA SARS-COV 2 (COVID 19) SE INICIA VALORACIÓN: paciente masculino de 21 años de edad, con lesiones neurológicas múltiples postraumáticas, insuficiencia respiratoria, insuficiencia renal, infección por pseudomona multiresistente que no ha respondido a diversos esquemas antibióticos, con evolución estacionaria plana la mejoría desde el punto de vista multiorgánico, con presencia de trastorno leve de la oxigenación en gases arteriales, aunque en equilibrio ácido base con respuesta inflamatoria sistémica persistente dada por leucocitosis y neutrofilia severa, en el momento con anemia severa con criterios de nueva transfusión ordenando tres unidades de glóbulos rojos para corrección hematológica, con persistencia de azoados elevados en urgencia dialítica con hipercalcemia, hiperpotasemia, en plan de reiniciar gluconato de calcio dos ampollas cada 8 horas así como terapia de reemplazo renal en modalidad de hemodiafiltración venovenosa continua para lo cual se solicita valoración nuevamente por el servicio de nefrología, con tiempos de coagulación normales, con buen control de glucometría, tolerando la nutrición enteral, con buen control de cifras tensionales gracias al manejo vasopresor con catecolaminas en infusión continua, acoplado a la ventilación gracias a la sedo analgesia y relajación muscular persistiendo con taquicardia secundaria hiperdinamia por sepsis en quien durante la noche de ayer se hizo drenaje de material hemopurulento a través de herida en cuero cabelludo, a la espera de toma de tac de cráneo contrastado según disponibilidad imagenología ya que debe ser el último del día por el proceso infeccioso séptico por pseudomona multiresistente para poder definir por neurocirugía la necesidad de otros procedimientos quirúrgicos, decidiendo en el momento continuar igual el resto de manejo médico instaurado, considerando pronóstico reservado ominoso a mediano plazo según patología actuales PLAN DE TRATAMIENTO - terapia respiratoria intensiva - cubrimiento antibiotico - seguimiento por neurocirugia - seguimiento por nefrologia DIAGNOSTICOS ° FRACTURA DE LA BOVEDA DEL CRANEO: ° HEMORRAGIA EPIDURAL: ° HEMORRAGIA SUBDURAL TRAUMATICA: ° MOTOCICLISTA LESIONADO POR COLISION CON AUTOMOVIL, CAMIONETA O FURGONETA: PASAJERO LESIONADO EN ACCIDENTE DE TRANSITO: Dr. JUAN MANUEL TENORIO SALAZAR ***** <*** EVOLUCIÓN<=> MANEJO INTRAHOSPITALARIO UCI POR MEDICINA ESPECIALIZADA ***> <=> 14/mar/23 10:04 - HOSPITALIZACION CUIDADO INTENSIVO ADULTO Concepto: EVOLUCION NEUROCIRUGIA DIAGNOSTICOS 1. Trauma craneoencefálico severo 2. Postoperatoriode hemicraniectomia descompresiva 24/02/23 3. Drenaje de colección subdural y epidural 4. Insuficiencia rena aguda 5. sepsispor pseudomona aeruginosa multiressistente acoplado a ventilacion mecanica,con soporte con norepinefrina CC: herida quirurgica con secrecion purulentay hematica hacia la porcion posterior de herida, gran zona de presion en region occipital con costra sin secrecion, abombamiento de zona de craneotomia con fungus cerebri pupilas 3mm arreactivas, resto de examen nneurologico no confiable por sedacionprofunda no postura de flexion o extension anormal, ABDOMEN: herida de bolsillo de craneotomia en flanco izquierdo cubierto con gasas esteriles y fixomull. limpiasin eritema EXTREMIDADES: Extremidades eutróficas, multiples escoriaciones en miembros superiores e inferiores, herida post traumatica en codo izquierdocon secrecion y eritema . HERIDA DE CRANIECTOMIA. en cicatrizacion, con zona central con costra y tejidofibrinoide en region occipital costra y zona de presion de 10x3cm secrecion serohematica produccion serohematica por nariz. Paciente masculino de 21 años de edad con traumatismo craneoencefalico severo en postquirurgico día 18 de hemicraniectomia descompresiva con drenaje de hematomas epidural subdural intraparenquimatoso, esquiritomia, con choque hipovolemico, falla renal en hemodiafiltracion, y ahora cursando con sepsis por pseudomonas aeruginosa KPC con presencia en secrecon orotraqueal orina y en secrecon occipital que ahora se extiende a herida quirurgica, llama la atención la presencia de abombamiento y nuevamente fungus cerebri considerando en virtud de posible absceso cerebral efectuar tac de craneo contrastado sin embargo aun se encuentra pendiente de realizacion, de momento paciente con hemoglobina en 6.5 y bajo Impreso por EDNA JAZMIN ESPINOSA MORENO 22/03/2023 14:01:31 68 de 78			

Paciente: ANDRES PRADA CALDERON

Nro Historia:

Edad: 21 Años - Sexo Masculino - POLICIA METROPOLITANA DE IBAGUE ** UCI ADULTOS 2023 **

Cédula 1007443140

Servicio de Ingreso	Fecha de Ingreso	Servicio de Egreso	Fecha Egreso
Hospitalizacion Cuidado Intensivo A	24/02/2023 14:28:00	Hospitalizacion Cuidado Intensivo Adu	17/03/2023 7:22:13
soporte vasoactivo con norepinefrina considerandopertinente estabilizacion hemodinamica y transfusion con miras a posible procedimiento quirurgico segun resultado de tomografia y evolucion. DIAGNOSTICOS ° FRACTURA DE LA BOVEDA DEL CRANEO: ° HEMORRAGIA EPIDURAL: ° HEMORRAGIA SUBDURAL TRAUMATICA: ° MOTOCICLISTA LESIONADO POR COLISION CON AUTOMOVIL, CAMIONETA O FURGONETA: PASAJERO LESIONADO EN ACCIDENTE DE TRANSITO: ° SEPTICEMIA, NO ESPECIFICADA: ° PSEUDOMONAS (AERUGINOSA) (MALLEI) (PSEUDOMALLEI) COMO CAUSA DE ENFERMEDADES CLASIFICADAS EN OTROS CAPITULOS: EXAMENES Y PROCEDIMIENTOS ORDENADOS <*> Orden Nro. 114969 - HOSPITALIZACION CUIDADO INTENSIVO ADULTO * TERAPIA RESPIRATORIA INTEGRAL SOD - <*> Orden Nro. 114970 - HOSPITALIZACION CUIDADO INTENSIVO ADULTO * CALCIO POR COLORIMETRIA - * CLORO [CLORURO] - * CREATININA EN SUERO ORINA U OTROS - * GASES ARTERIALES (EN REPOSO O EN EJERCICIO) - * HEMOGRAMA III METODO AUTOMATICO [HEMOGLOBINA HEMATOCRITO RECUENTO DE ERITROCITOS RECUENTO PLAQUETAS) - * MAGNESIO - * NITROGENO UREICO [BUN] - * PortAtiles sin fluoroscopia e intensificador de imAgenes (practicado en habitación UCI RN o quirófanos) al valor del estudio agregar - * POTASIO - * RADIOGRAFIA DE TORAX (P A O A P LATERAL DECUBITO LATERAL OBLICUAS O LATERAL CON BARIO) - * SODIO - * TIEMPO DE PROTROMBINA [PT] - * TIEMPO DE TROMBOPLASTINA PARCIAL [PTT] - Dr. HAROLD PALMERA PINEDA ***** <*** EVOLUCIÓN<==> MANEJO INTRAHOSPITALARIO UCI POR MEDICINA ESPECIALIZADA ***> <*> 14/mar/23 12:15 - HOSPITALIZACION CUIDADO INTENSIVO ADULTO Concepto: NOTA DE NEUROCIRUGIA DIAGNOSTICOS 1. Trauma craneoencefálico severo 2. Postoperatorio de hemisferectomía descompresiva 24/02/23 3. Drenaje de colección subdural y epidural 4. Insuficiencia renal aguda 5. sepsis por pseudomona aeruginosa multi-resistente Paciente llevado a tomografía de cráneo contrastada con evidencia de isquemia cerebral generalizada con herniación subfalcina del lóbulo derecho y fungus de hemisferio izquierdo con zonas de transformación hemorrágica, hay zonas de amputación de llenamiento arterial, al examen físico paciente con pupilas dilatadas, ausencia de reflejos corneal, oculocefalogiros y carinal, y pupilas dilatadas 3-4mm reactivas masculino de 21 años en seguimiento de trauma craneoencefálico severo con complicaciones dadas por infección sistémica por germen multi-resistente, con edema cerebral severo refractario pese a manejo médico y quirúrgico, con síndrome de herniación rostro cauda actualmente con alta sospecha de muerte encefálica por hallazgos clínicos e imagenológicos, se sugiere realizar pruebas confirmatorias DIAGNOSTICOS ° FRACTURA DE LA BOVEDA DEL CRANEO: ° HEMORRAGIA EPIDURAL: ° HEMORRAGIA SUBDURAL TRAUMATICA: ° MOTOCICLISTA LESIONADO POR COLISION CON AUTOMOVIL, CAMIONETA O FURGONETA: PASAJERO LESIONADO EN ACCIDENTE DE TRANSITO: ° SEPTICEMIA, NO ESPECIFICADA: ° PSEUDOMONAS (AERUGINOSA) (MALLEI) (PSEUDOMALLEI) COMO CAUSA DE ENFERMEDADES CLASIFICADAS EN OTROS CAPITULOS: Dr. HAROLD PALMERA PINEDA ***** <*** EVOLUCIÓN<==> MANEJO INTRAHOSPITALARIO UCI POR MEDICINA ESPECIALIZADA ***> <*> 14/mar/23 23:45 - HOSPITALIZACION CUIDADO INTENSIVO ADULTO			
Impreso por	EDNA JAZMIN ESPINOSA MORENO	22/03/2023 14:01:31	69 de 78

Paciente: ANDRES PRADA CALDERON

Nro Historia:

Edad: 21 Años - Sexo Masculino - POLICIA METROPOLITANA DE IBAGUE ** UCI ADULTOS 2023 **

Cédula 1007443140

Servicio de Ingreso	Fecha de Ingreso	Servicio de Egreso	Fecha Egreso
Hospitalizacion Cuidado Intensivo A	24/02/2023 14:28:00	Hospitalizacion Cuidado Intensivo Adu	17/03/2023 7:22:13
Concepto: UNIDAD DE CUIDADOS INTENSIVOS FECHA DE INGRESO: 24/02/2023 FECHA DE EVOLUCION: 14/03/2023 - Noche DIAS DE ESTANCIA: 18 MEDICO ESPECIALISTA: Dr. Juan Manuel Tenorio JUSTIFICACION DE REQUERIMIENTO EN LA UNIDAD DE CUIDADOS INTENSIVOS 1. Soporte ventilatorio mecánico invasivo 2. Soporte vasopresor con noradrenalina 3. Requerimiento de monitorización continua cardiovascular, hemodinámica, respiratoria, neurológica y electrocardiográfica 4. Alto riesgo de complicaciones arritmia maligna, evento coronario, evento cerebro vascular, falla respiratoria, choque y/o muerte súbita 5. Tratamiento médico especializado 6. Estudios complementarios especializados 7. Bajo efectos de sedo-analgesia y relajante muscular 8. Seguimiento por nefrología DIAGNOSTICOS 1. Trauma craneoencefálico severo 2. Post inmediato craniectomía descompresiva 3. Drenaje de colección subdural y epidural 4. Falla renal aguda 5. Sepsis provocada por pseudomona aeruginosa multirresistente EXAMEN FISICO Paciente masculino, tolerando nutrición enteral, bajo efectos de sedo analgesia y relajante muscular, bajo ventilación mecánica invasiva, con monitorización continua multisistémica - TA: 145/80 mmHg - FC: 124 Lat/min - FR: 14 Resp/min/VMI - SaTo2: 99% - FiO2: 45% - Glucometría: 118 mg/dl - Diuresis: 0.03 cc/kg/hra CC: Normocefalo, herida de craneotomía cubierta con gasas esteriles y fixomull, pupilas isocóricas 2 izquierda, 2 derecha, mucosa oral húmeda, cuello móvil, sin adenopatías y sin ingurgitación yugular, tiroides normal, no se encuentran nódulos, no soplos carotídeos, con tubo endotraqueal #7.5 fijo en 22 cm bien posicionado, cateter central subclavio derecho funcional. TORAX: Simétrico, ruidos cardíacos rítmicos, no se encuentran soplos y no se encuentran terceros ruidos, a nivel pulmonar murmullo vesicular presente en todos los campos. ABDOMEN: se observa cierto grado de dilatación abdominal, con timpanismo, no se encuentran masas o megalias, peristalsis presente, con bolsillo de craneotomía en flanco izquierdo cubierto con gasas esteriles y fixomull. GENITO-URINARIO: normo configurados externamente, oligúrico por sonda vesical. EXTREMIDADES: Extremidades eutróficas, múltiples escoriaciones en miembros superiores e inferiores, herida post traumática en codo izquierdo, esfacelación en codo derecho, sin signos clínicos de trombosis venosa profunda, fuerza muscular y reflejos osteotendinosos conservados en las cuatro extremidades, cateter mahurkar femoral derecho funcional. NEUROLOGICO: Bajo efectos de analgesia con Ramsay de 6 y Rass -4 VIAS DE ACCESO 1. central subclavio derecho del (12/03/2023) 2. mahurkar femoral derecho del (05/03/2023) MEDICAMENTOS EN INFUSION - solución salina PREVIAS NORMAS DE SEGURIDAD INSTAURADAS MEDIDAS DE USO DE ELEMENTOS DE PROTECCIÓN PERSONAL NECESARIOS PARA EVITAR LA TRASMISIÓN U CONTAMINACIÓN CRUZADA EN LA ACTUAL PANDEMIA SARS-COV 2 (COVID 19) SE INICIA VALORACIÓN: Paciente masculino de 21 años de edad, en el día 18 de manejo en la unidad de cuidado crítico, por requerir de soporte ventilatorio mecánico invasivo, vasoactivo del tipo vasopresor con catecolaminas, bajo monitoria continua multisistémica, especialmente cardiovascular, neurológica, respiratoria, electrocardiográfico, seguimiento infeccioso, presentando evolución estable, lenta a la mejoría, hemodinámicamente tendiente a la taquicardia, en ritmo sinusal, normo tenso, bajo soporte vasoactivo con norepinefrina, acoplado a la ventilación mecánica invasiva, sin sedoanalgesia desde horas Impreso por EDNA JAZMIN ESPINOSA MORENO 22/03/2023 14:01:31 70 de 78			

Paciente: ANDRES PRADA CALDERON

Nro Historia:

Edad: 21 Años - Sexo Masculino - POLICIA METROPOLITANA DE IBAGUE ** UCI ADULTOS 2023 **

Cédula 1007443140

Servicio de Ingreso	Fecha de Ingreso	Servicio de Egreso	Fecha Egreso
Hospitalizacion Cuidado Intensivo A	24/02/2023 14:28:00	Hospitalizacion Cuidado Intensivo Adu	17/03/2023 7:22:13
del medio día, x orden de neurología, con ausencia de gasto urinario, buen control glucométrico, tolerando la nutrición enteral, afebril, en manejo antimicrobiano de amplio espectro, sirs en muy difícil modulación, a la espera de otros estudios de extensión, confirmar muerte encefálica, considerando pronóstico reservado.ominoso a corto plazo. Se continúa igual manejo médico por el momento. DIAGNOSTICOS ° FRACTURA DE LA BOVEDA DEL CRANEO: ° HEMORRAGIA EPIDURAL: ° HEMORRAGIA SUBDURAL TRAUMATICA: ° MOTOCICLISTA LESIONADO POR COLISION CON AUTOMOVIL, CAMIONETA O FURGONETA: PASAJERO LESIONADO EN ACCIDENTE DE TRANSITO: Dr. JUAN MANUEL TENORIO SALAZAR ***** <*** EVOLUCIÓN<===> MANEJO INTRAHOSPITALARIO UCI POR MEDICINA ESPECIALIZADA ***> <*> 15/mar/23 09:04 - HOSPITALIZACION CUIDADO INTENSIVO ADULTO Concepto: UNIDAD DE CUIDADOS INTENSIVOS FECHA DE INGRESO: 24/02/2023 FECHA DE EVOLUCION: 15/03/2023 -DIA DIAS DE ESTANCIA: 19 MEDICO ESPECIALISTA: Dr. Juan Manuel Tenorio JUSTIFICACION DE REQUERIMIENTO EN LA UNIDAD DE CUIDADOS INTENSIVOS 1. Soporte ventilatorio mecánico invasivo 2. Soporte vasopresor con noradrenalina 3. Requerimiento de monitorización continua cardiovascular, hemodinámica, respiratoria, neurológica y electrocardiográfica 4. Alto riesgo de complicaciones arritmia maligna, evento coronario, evento cerebro vascular, falla respiratoria, choque y/o muerte súbita 5. Tratamiento médico especializado 6. Estudios complementarios especializados 7. Seguimiento por neurocirugía DIAGNOSTICOS 1. Trauma craneoencefálico severo 2. Post inmediato craneotomía descompresiva 3. Drenaje de colección subdural y epidural 4. Falla renal aguda 5. Sepsis provocada por pseudomona aeruginosa multirresistente 6. Muerte cerebral EXAMEN FISICO Paciente masculino, bajo soporte con noradrenalina, bajo ventilación mecánica invasiva, con monitorización continua multisistémica - TA: 112/46 mmHg - FC: 102 Lat/min - FR: 14 Resp/min/VMl - SaTo2: 98% - FiO2: 45% - Glucometria: 128 mg/dl - Diuresis: 0.2 cc/kg/hra CC: Normocefalo, herida de craneotomía cubierta con gasas esteriles y fixomull, pupilar con anisocoria, mucosa oral húmeda, cuello móvil, sin adenopatías y sin ingurgitación yugular, tiroides normal, no se encuentran nódulos, no soplos carotídeos, con tubo endotraqueal #7.5 fijo en 22 cm bien posicionado, cateter central subclavio derecho funcional. TORAX: Simétrico, ruidos cardiacos ritmicos, no se encuentran soplos y no se encuentran terceros ruidos, a nivel pulmonar murmullo vesicular presente en todos los campos. ABDOMEN: se observa cierto grado de dilatación abdominal, con timpanismo, no se encuentran masas o megalias, peristalsis presente, con bolsillo de craneotomía en flanco izquierdo cubierto con gasas esteriles y fixomull. GENITO-URINARIO: normo configurados externamente, oligurico por sonda vesical. EXTREMIDADES: Extremidades eutróficas, multiples escoriaciones en miembros superiores e inferiores, herida post traumatica en codo izquierdo, esfacelacion en codo derecho, sin signos clinicos de trombosis venosa profunda, fuerza muscular y reflejos osteotendinosos conservados en las cuatro extremidades, cateter mahurkar femoral derecho funcional. NEUROLOGICO: sin respuesta, con glasgow 03/15 Impreso por EDNA JAZMIN ESPINOSA MORENO 22/03/2023 14:01:31 71 de 78			

Paciente: ANDRES PRADA CALDERON

Nro Historia:

Edad: 21 Años - Sexo Masculino - POLICIA METROPOLITANA DE IBAGUE ** UCI ADULTOS 2023 **

Cédula 1007443140

Servicio de Ingreso	Fecha de Ingreso	Servicio de Egreso	Fecha Egreso		
Hospitalización Cuidado Intensivo A	24/02/2023 14:28:00	Hospitalización Cuidado Intensivo Adu	17/03/2023 7:22:13		
VIAS DE ACCESO 1. central subclavio derecho del (12/03/2023) 2. mahurkar femoral derecho del (05/03/2023) MEDICAMENTOS EN INFUSION - solucion salina - noradrenalina PARACLINICOS _ Hematocrito en 15.0, hemoglobina en 5.1, leucocitos en 30.4, neutrófilos en 92.5, linfocitos en 2.5, plaquetas en 401.000 _ Electrolitos con sodio en 133.4, potasio en 7.15, cloro en 109.0, calcio en 6.70, magnesio en 2.60 _ Función renal con Bun en 159.3, creatinina en 5.20 _ TP en 13.9, TPT en 38.6, INR en 1.13 RAYOS X DE TORAX - con aumento de congestión pulmonar por derrames pleurales. PREVIAS NORMAS DE SEGURIDAD INSTAURADAS MEDIDAS DE USO DE ELEMENTOS DE PROTECCIÓN PERSONAL NECESARIOS PARA EVITAR LA TRASMISIÓN U CONTAMINACIÓN CRUZADA EN LA ACTUAL PANDEMIA SARS-COV 2 (COVID 19) SE INICIA VALORACIÓN: Paciente masculino de 21 años de edad, cursando con evolución no adecuada con clínica de muerte cerebral imagenológicamente y clinicamente en el momento completando 12 horas sin sedación ni relajación muscular, con ausencia hasta el momento de reflejo tusígeno, carinal además de comعال y pupilar con anisocoria, quien se encuentra en el momento con dependencia del soporte con la noradrenalina en plan de no aumentar más la infusión así como de no realizar terapia de remplazo renal y manejar solo con aporte básico de líquidos, ventilación y nutrición, suspendiendo los demás medicamentos, a la espera de desenlace del paciente, presentando el día de hoy hemograma con leucocitosis y neutrofilia severa, anemia severa, sin trombocitopenia en quien se descarta también la posibilidad de transfusión por lo cual se cancela orden realizada previamente de la misma, con desequilibrio electrolítico dado por hipercalcemia que viene en aumento, con hipocalcemia, con tiempo de coagulación normales, con gases arteriales en acidemia metabólica con trastorno moderado de la oxigenación, rayos x de tórax con aumento de congestión pulmonar por derrames pleurales, decidiendo tampoco solicitar más paraclínicos de control, a la espera devolución el paciente con pronóstico ominoso a corto plazo PLAN DE TRATAMIENTO - terapia respiratoria intensiva - cubrimiento antibiotico - seguimiento por neurocirugia - seguimiento por nefrologia DIAGNOSTICOS ° FRACTURA DE LA BOVEDA DEL CRANEO: ° HEMORRAGIA EPIDURAL: ° HEMORRAGIA SUBDURAL TRAUMATICA: ° MOTOCICLISTA LESIONADO POR COLISION CON AUTOMOVIL, CAMIONETA O FURGONETA: PASAJERO LESIONADO EN ACCIDENTE DE TRANSITO: EXAMENES Y PROCEDIMIENTOS ORDENADOS <*> Orden Nro. 114994 - HOSPITALIZACION CUIDADO INTENSIVO ADULTO * TERAPIA RESPIRATORIA INTEGRAL SOD - Dr. JUAN MANUEL TENORIO SALAZAR ***** <*** EVOLUCIÓN<=> MANEJO INTRAHOSPITALARIO UCI POR MEDICINA ESPECIALIZADA ***> <*> 15/mar/23 13:37 - HOSPITALIZACION CUIDADO INTENSIVO ADULTO Concepto: TOMOGRAMIA AXIAL COMPUTADA DE CRANEO CON CONTRASTE SE REALIZÓ TOMOGRAFÍA DE CRÁNEO EN FASE CONTRASTADA, CON CORTES DESDE LA BASE DEL CRÁNEO HASTA LA CONVEXIDAD, OBSERVANDO: HALLAZGOS: FRACTURA FRONTAL CON EXTENSION AL SENO, FRACTURA DE LAS CELDILLAS ETMOIDALES, FRACTURA DEL ALA MAYOR DEL ESFENOIDES, FRACTURA DE LA SILLA TURCAA, FRACTURA DEL CLIVUS CAMBIOS POSTQUIRÚRGICOS DE LOS TEJIDOS BLANDOS Y ESTRUCTURAS ÓSEAS DE LA REGIÓN FRONTO PARIETAL IZQUIERDA POR CRANIECTOMIA PROBABLEMENTE COMPRESIVA, CON HERNIA TRANSCALVARIA QUE PERMITE EL PASO DEL HEMISFERIOS CEREBRALES IZQUIERDO FRONTAL, PARIETAL Y TEMPORAL CON PRESENCIA DE MÚLTIPLES ÁREAS DE CONTUSIÓN HEMORRÁGICA PARIETALES BILATERALES, LA MÁS REPRESENTATIVA CON DIMENSIONES DE 47 × 27 MM EN SUS DIÁMETROS MAYORES AXIALES, ASOCIADO A IMPORTANTE EDEMA GENERALIZADO POR PERDIDA DE LA RELACIÓN SUSTANCIA BLANCA Y GRIS; ASÍ COMO DESVIACIÓN DE LA LÍNEA MEDIA Y COLAPSO DEL SISTEMA VENTRICULAR. EL ESPACIO SUBARACNOIDEO DE LOS SURCOS Y CISTERNAS DISMINUIDOS EN SU AMPLITUD Y PROFUNDIDAD DE FORMA GENERALIZADA, ADEMÁS DE HEMORRAGIA SUBARACNOIDEA PARIETAL Y TEMPORAL IZQUIERDO ASÍ COMO HACIA LA CISTERNAS PERIMESENCEFALICA, 4TO VENTRÍCULO, ASÍ COMO TENTORIO.					
Impreso por	EDNA JAZMÍN ESPINOSA MORENO	22/03/2023	14:01:31	72	de 78

Paciente:

ANDRES PRADA CALDERON

Edad:

21 Años - Sexo Masculino - POLICIA METROPOLITANA DE IBAGUE ** UCI ADULTOS 2023 **

Nro Historia:

Cédula 1007443140

Servicio de Ingreso	Fecha de Ingreso	Servicio de Egreso	Fecha Egreso
Hospitalizacion Cuidado Intensivo A	24/02/2023 14:28:00	Hospitalizacion Cuidado Intensivo Adu	17/03/2023 7:22:13
EL SISTEMA VENTRICULAR COLAPSADO. REGIÓN SELAR Y PINEAL NO MUESTRAN ALTERACIONES. FOSA POSTERIOR Y SU CONTENIDO ASÍ COMO EL TALLO CEREBRAL: MESENCÉFALO, PUENTE Y BULBO RAQUÍDEO CON PERDIDA DE LA DIFERENCIACIÓN SUSTANCIA BLANCA SUSTANCIA GRIS. LAS ESTRUCTURAS VASCULARES QUE CONFORMAN EL POLÍGONO DE WILLIS TIENEN NO SE OBSERVA MEDIO DE CONTRASTE EN SU INTERIOR AUNQUE LLAMA LA ATENCIÓN MEDIO DE CONTRASTE EN LOS VASOS DE LOS TEJIDOS BLANDOS. HEMOSENO FRONTAL, ETMOIDAL Y ESFENOIDAL IMPRESIÓN DIAGNOSTICA: FRACTURA FRONTAL CON EXTENSION AL SENO. FRACTURA DE LAS CELDILLAS ETMOIDALES. FRACTURA DEL ALA MAYOR DEL ESFENOIDES. FRACTURA DE LA SILLA TURCAA. FRACTURA DEL CLIVUS CAMBIOS POSTQUIRÚRGICOS DE LA REGIÓN FRONTO PARIETAL IZQUIERDA POR CRANIECTOMÍA PROBABLEMENTE COMPRESIVA. HERNIA TRANSCALVARIA QUE PERMITE EL PASO DEL HEMISFERIOS CEREBRALES IZQUIERDO FRONTAL, PARIETAL Y TEMPORAL DATOS DE ENFERMEDAD HIPOXICO-ISQUEMICA CEREBRAL DIFUSA POR EDEMA GENERALIZADO Y CON DATOS DE AUSENCIA DEL MEDIO DE CONTRASTE EN ESTRUCTURAS VASCULARES INTRACRANEALES Y CON VASCULARIDAD CONSERVADA EN TEJIDOS BLANDOS EPICRANEALES. HERNIA SUBFALCINA. HEMORRAGIA SUBARACNOIDEA TRAUMÁTICA. CONTUSIONES CEREBRALES TRAUMÁTICAS FRONTOPIRIETALES IZQUIERDAS. HEMOSENO FRONTAL, ETMOIDAL Y ESFENOIDAL HALLAZGOS A CORRELACIÓN CLÍNICA Y ESTUDIOS COMPLEMENTARIOS A CONSIDERACIÓN DE MÉDICO TRATANTE. DIAGNOSTICOS ° FRACTURA DE LA BOVEDA DEL CRANEO: ° HEMORRAGIA EPIDURAL: ° HEMORRAGIA SUBDURAL TRAUMATICA: ° MOTOCICLISTA LESIONADO POR COLISION CON AUTOMOVIL, CAMIONETA O FURGONETA: PASAJERO LESIONADO EN ACCIDENTE DE TRANSITO: Dr. JUAN MANUEL TENORIO SALAZAR ***** <*** EVOLUCIÓN<==> MANEJO INTRAHOSPITALARIO UCI POR MEDICINA ESPECIALIZADA ***> <*> 15/mar/23 22:13 -HOSPITALIZACION CUIDADO INTENSIVO ADULTO Concepto: UNIDAD DE CUIDADOS INTENSIVOS FECHA DE INGRESO: 24/02/2023 FECHA DE EVOLUCION: 15/03/2023 - Noche DÍAS DE ESTANCIA: 19 MEDICO ESPECIALISTA: Dr. Juan Manuel Tenorio JUSTIFICACION DE REQUERIMIENTO EN LA UNIDAD DE CUIDADOS INTENSIVOS 1. Soporte ventilatorio mecánico invasivo 2. Soporte vasopresor con noradrenalina 3. Requerimiento de monitorización continua cardiovascular, hemodinámica, respiratoria, neurológica y electrocardiográfica 4. Alto riesgo de complicaciones arritmia maligna, evento coronario, evento cerebro vascular, falla respiratoria, choque y/o muerte súbita 5. Tratamiento médico especializado 6. Estudios complementarios especializados 7. Bajo efectos de sedo-analgesia y relajante muscular 8. Seguimiento por nefrología DIAGNOSTICOS 1. Trauma craneoencefálico severo 2. Post inmediato craneotomía descompresiva 3. Drenaje de colección subdural y epidural 4. Falla renal aguda 5. Sepsis provocada por pseudomona aeruginosa multirresistente EXAMEN FISICO Paciente masculino, tolerando nutrición enteral, bajo efectos de sedo analgesia y relajante muscular, bajo ventilación mecánica invasiva, con monitorización continua multisistémica - TA: 124/78 mmHg Impreso por EDNA JAZMIN ESPINOSA MORENO 22/03/2023 14:01:31 73 dc 78			

Paciente: ANDRES PRADA CALDERON

Nro Historia:

Edad: 21 Años - Sexo Masculino - POLICIA METROPOLITANA DE IBAGUE ** UCI ADULTOS 2023 **

Cédula 1007443140

Servicio de Ingreso	Fecha de Ingreso	Servicio de Egreso	Fecha Egreso
Hospitalizacion Cuidado Intensivo A	24/02/2023 14:28:00	Hospitalizacion Cuidado Intensivo Adu	17/03/2023 7:22:13
- FC: 112 Lat/min - FR: 14 Resp/min/VMI - SaTo2: 99% - FiO2: 45% - Glucometria: 119 mg/dl - Diuresis: 0.03 cc/kg/hra CC: Normocefalo, herida de craneotomia cubierta con gasas esteriles y fixomull, pupilas isocoricas 2 izquierda, 2 derecha, mucosa oral húmeda, cuello móvil, sin adenopatias y sin ingurgitación yugular, tiroides normal, no se encuentran nódulos, no soplos carotídeos, con tubo endotraqueal #7.5 fijo en 22 cm bien posicionado, cateter central subclavio derecho funcional. TORAX: Simétrico, ruidos cardíacos rítmicos, no se encuentran soplos y no se encuentran terceros ruidos, a nivel pulmonar murmullo vesicular presente en todos los campos. ABDOMEN: se observa cierto grado de dilatación abdominal, con timpanismo, no se encuentran masas o megalias, peristalsis presente, con bolsillo de craneotomia en flanco izquierdo cubierto con gasas esteriles y fixomull. GENITO-URINARIO: normo configurados externamente, oligurico por sonda vesical. EXTREMIDADES: Extremidades cutróficas, multiples escoriaciones en miembros superiores e inferiores, herida post traumatica en codo izquierdo, esfacelacion en codo derecho, sin signos clínicos de trombosis venosa profunda, fuerza muscular y reflejos osteotendinosos conservados en las cuatro extremidades, cateter mahurkar femoral derecho funcional. NEUROLOGICO: Bajo efectos de analgesia con Ramsay de 6 y Rass -4 VIAS DE ACCESO 1. central subclavio derecho del (12/03/2023) 2. mahurkar femoral derecho del (05/03/2023) MEDICAMENTOS EN INFUSION - solucion salina PREVIAS NORMAS DE SEGURIDAD INSTAURADAS MEDIDAS DE USO DE ELEMENTOS DE PROTECCIÓN PERSONAL NECESARIOS PARA EVITAR LA TRASMISIÓN U CONTAMINACIÓN CRUZADA EN LA ACTUAL PANDEMIA SARS-COV 2 (COVID 19) SE INICIA VALORACIÓN: Paciente masculino de 21 años de edad, en el día 19 de manejo en la unidad de cuidado crítico, por requerir de soporte ventilatorio mecánico invasivo, vasoactivo del tipo vasopresor con catecolaminas, bajo monitoria continua multisistémica, presentando evolución estacionaria, plana a la mejoría, hemodinámicamente tendiente a la taquicardia, en ritmo sinusal, normo tenso, bajo soporte vasoactivo con norepinefrina, acoplado a la ventilación mecánica invasiva, sin sedoanalgesia desde hace mas de 24 horas, con ausencia de gasto urinario, con buen control glucometrico, afebril, a la espera de fallecimiento, tras clinica de muerte encefalica, considerando pronostico reservado, ominoso a corto plazo. Se continua igual manejo medico por el momento. DIAGNOSTICOS ° FRACTURA DE LA BOVEDA DEL CRANEO: ° HEMORRAGIA EPIDURAL: ° HEMORRAGIA SUBDURAL TRAUMATICA: ° MOTOCICLISTA LESIONADO POR COLISION CON AUTOMOVIL, CAMIONETA O FURGONETA: PASAJERO LESIONADO EN ACCIDENTE DE TRANSITO: Dr. JUAN MANUEL TENORIO SALAZAR ***** EVOLUCIÓN<=> MANEJO INTRAHOSPITALARIO UCI POR MEDICINA ESPECIALIZADA ***** <*> 16/mar/23 08:14 - HOSPITALIZACION CUIDADO INTENSIVO ADULTO Concepto: UNIDAD DE CUIDADOS INTENSIVOS FECHA DE INGRESO: 24/02/2023 FECHA DE EVOLUCION: 16/03/2023 -DIA DIAS DE ESTANCIA: 20 MEDICO ESPECIALISTA: Dra. Carolina Castro Charry JUSTIFICACION DE REQUERIMIENTO EN LA UNIDAD DE CUIDADOS INTENSIVOS 1. Soporte ventilatorio mecánico invasivo 2. Soporte vasopresor con noradrenalina 3. Requerimiento de monitorización continua cardiovascular, hemodinámica, respiratoria, neurológica y electrocardiográfica 4. Alto riesgo de complicaciones arritmia maligna, evento coronario, evento cerebro vascular, falla respiratoria, choque y/o muerte súbita 5. Tratamiento médico especializado 6. Estudios complementarios especializados 7. Seguimiento por neurocirugia Impreso por EDNA JAZMIN ESPINOSA MORENO 22/03/2023 14:01:31 74 dc 78			

Paciente: ANDRES PRADA CALDERON

Nro Historia:

Edad: 21 Años - Sexo Masculino - POLICIA METROPOLITANA DE IBAGUE ** UCI ADULTOS 2023 **

Cédula 1007443140

Servicio de Ingreso	Fecha de Ingreso	Servicio de Egreso	Fecha Egreso
Hospitalizacion Cuidado Intensivo A	24/02/2023 14:28:00	Hospitalizacion Cuidado Intensivo Adu	17/03/2023 7:22:13

DIAGNOSTICOS

1. Trauma craneoencefálico severo
2. Post inmediato craniectomía descompresiva
3. Drenaje de colección subdural y epidural
4. Falla renal aguda
5. Sepsis provocada por pseudomona aeruginosa multirresistente
6. Muerte cerebral

EXAMEN FISICO

Paciente masculino, tolerando nutrición enteral, bajo soporte con noradrenalina, bajo ventilación mecánica invasiva, con monitorización continua multisistémica

- TA: 103/39 mmHg
- FC: 104 Lat/min
- FR: 14 Resp/min/VMI
- SaTo2: 96%
- FiO2: 45%
- Glucometría: 122 mg/dl
- Diuresis: 0.1 cc/kg/hra

CC: se observa herida de craniotomía con dehiscencia y sangrado moderado cubierta con material estéril y fixomull con salida líquido sanguinolento, pupilar con anisocoria, mucosa oral húmeda, cuello móvil, sin adenopatías y sin ingurgitación yugular, tiroides normal, no se encuentran nódulos, no soplos carotídeos, con tubo endotraqueal #7.5 fijo en 22 cm bien posicionado, catéter central subclavio derecho funcional.

TORAX: Simétrico, ruidos cardíacos rítmicos, no se encuentran soplos y no se encuentran terceros ruidos, a nivel pulmonar murmullo vesicular presente en todos los campos.

ABDOMEN: Blando, depresible, no doloroso con la palpación, no se encuentran masas o megalias, peristalsis presente, con bolsillo de craniotomía en flanco izquierdo cubierto con gasas estériles y fixomull.

GENITO-URINARIO: normo configurados externamente, oligúrico por sonda vesical.

EXTREMIDADES: Extremidades eutróficas, múltiples escoriaciones en miembros superiores e inferiores, herida post traumática en codo izquierdo, esfacelación en codo derecho, sin signos clínicos de trombosis venosa profunda, fuerza muscular y reflejos osteotendinosos conservados en las cuatro extremidades, catéter mahurkar femoral derecho funcional.

NEUROLOGICO: sin respuesta, con glasgow 03/15

VIAS DE ACCESO

1. central subclavio derecho del (12/03/2023)
2. mahurkar femoral derecho del (05/03/2023)

MEDICAMENTOS EN INFUSION

- solución salina
- noradrenalina

PREVIAS NORMAS DE SEGURIDAD INSTAURADAS MEDIDAS DE USO DE ELEMENTOS DE PROTECCIÓN PERSONAL NECESARIOS PARA EVITAR LA TRASMISIÓN U CONTAMINACIÓN CRUZADA EN LA ACTUAL PANDEMIA SARS-COV 2 (COVID 19) SE INICIA VALORACIÓN:

paciente masculino de 21 años de edad, cursando en el día 20 de manejo en la unidad de cuidados intensivos, bajo soporte ventilatoria mecánica invasivos, con soporte vasopresor con catecolaminas en contexto de pacientes con trauma craneoencefálico severo y múltiple infecciones por germen multirresistente quien se encuentra cursando con clínica de muerte encefálica tanto imagenológicamente como clínicamente con tendencia a la taquicardia normotensión, en plan de disminuir el soporte vasoactivo hasta suspender y continuar los soportes respiratorios en lo más mínimo posible, a la espera de desencadenar fallecimiento en paciente que se encuentra con anuria, con buen control de glucometría decidiendo suspender estas últimas, a la espera de pronto desenlace

PLAN DE TRATAMIENTO

- terapia respiratoria intensiva
- seguimiento por neurocirugía
- aporte nutricional
- soporte con noradrenalina

DIAGNOSTICOS

° FRACTURA DE LA BOVEDA DEL CRANEO:
° HEMORRAGIA EPIDURAL:
° HEMORRAGIA SUBDURAL TRAUMATICA:
° MOTOCICLISTA LESIONADO POR COLISION CON AUTOMOVIL, CAMIONETA O FURGONETA: PASAJERO LESIONADO EN ACCIDENTE DE TRANSITO:

Impreso por EDNA JAZMIN ESPINOSA MORENO 22/03/2023 14:01:31 75 de 78

Paciente: ANDRES PRADA CALDERON Nro Historia:
Edad: 21 Años - Sexo Masculino - POLICIA METROPOLITANA DE IBAGUE ** UCI ADULTOS 2023 ** Cédula 1007443140

Servicio de Ingreso	Fecha de Ingreso	Servicio de Egreso	Fecha Egreso
Hospitalizacion Cuidado Intensivo A	24/02/2023 14:28:00	Hospitalizacion Cuidado Intensivo Adu	17/03/2023 7:22:13
MEDICAMENTOS FORMULADOS:			
<*> Orden Nro. 61083 - HOSPITALIZACION CUIDADO INTENSIVO ADULTO			
* Bromuro de Rocuronio Solucion inyetable 50 mg			
Dosis: 0.1 MCG/K - Observación:			
Horario: Continuo Durante: 24 HORAS Via: Intravenosa			
* Dextrosa 50% solucion inyetable			
Dosis: 50 cc - Observación:			
Horario: continuo Durante: 24 horas Via: Intravenosa			
* Insulina Zinc Cristalina 100 UI/ mL Sln Iny 10 ml			
Dosis: 10 ui - Observación: SOLUCIÓN POLARIZANTE			
Horario: CONTINUA Durante: 24 HORAS Via: Intravenosa			
* Norepinefrina Solución inyetable 4mg/4 ML Ampolla			
Dosis: 1mcg - Observación: titulable segun clinica			
Horario: continuo Durante: 24 horas Via: Intravenosa			
* Ringer lactato (solucion Hartmann) Solucion inyetable Estandar 500 mL			
Dosis: 40cc - Observación:			
Horario: contonuo Durante: 24 horas Via: Intravenosa			
* Sodio bicarbonato Solucion inyetable 10 mEq / 10 mL			
Dosis: 200meq - Observación:			
Horario: día Durante: 24 horas Via: Intravenosa			
* SODIO CLORURO 0.9% 100 ML			
Dosis: 100CC - Observación:			
Horario: 24 Horas Durante: 24 HORAS Via: Intravenosa			
* Sodio Cloruro al 9% frasco x 250ml			
Dosis: medicamento - Observación:			
Horario: medicamentos Durante: medicamentos Via: Intravenosa			
* Sodio Cloruro Solucion Salina 9% x 500 ml			
Dosis: 170cc - Observación:			
Horario: continuo Durante: 24 horas Via: Intravenosa			
MEDICAMENTOS SUSPENDIDOS:			
* Bromuro de Rocuronio Solucion inyetable 50 mg			
Observación:			
* Dextrosa 50% solucion inyetable			
Observación:			
* Insulina Zinc Cristalina 100 UI/ mL Sln Iny 10 ml			
Observación: SOLUCIÓN POLARIZANTE			
* Norepinefrina Solución inyetable 4mg/4 ML Ampolla			
Observación: titulable segun clinica			
* Ringer lactato (solucion Hartmann) Solucion inyetable Estandar 500 mL			
Observación:			
* Sodio bicarbonato Solucion inyetable 10 mEq / 10 mL			
Observación:			
* SODIO CLORURO 0.9% 100 ML			
Observación:			
* Sodio Cloruro al 9% frasco x 250ml			
Observación:			
* Sodio Cloruro Solucion Salina 9% x 500 ml			
Observación:			
EXAMENES Y PROCEDIMIENTOS ORDENADOS			
<*> Orden Nro. 115025 - HOSPITALIZACION CUIDADO INTENSIVO ADULTO			
* TERAPIA RESPIRATORIA INTEGRAL SOD -			
Dr. CAROLINA CASTRO CHARRY			
<*** EVOLUCIÓN<=> MANEJO INTRAHOSPITALARIO UCI POR MEDICINA ESPECIALIZADA ***>			
<*> 16/mar/23 22:19 - HOSPITALIZACION CUIDADO INTENSIVO ADULTO			
Concepto:			
UNIDAD DE CUIDADOS INTENSIVOS			
FECHA DE INGRESO: 24/02/2023			
FECHA DE EVOLUCION: 16/03/2023 - Noche			
DIAS DE ESTANCIA: 20			
MEDICO ESPECIALISTA: Dr. Juan Manuel Tenorio			
Impreso por	EDNA JAZMIN ESPINOSA MORENO	22/03/2023	14:01:31
		76	dc 78

Paciente:

ANDRES PRADA CALDERON

Edad:

21 Años - Sexo Masculino - POLICIA METROPOLITANA DE IBAGUE ** UCI ADULTOS 2023 **

Nro Historia:

Cédula 1007443140

Servicio de Ingreso	Fecha de Ingreso	Servicio de Egreso	Fecha Egreso
Hospitalizacion Cuidado Intensivo A	24/02/2023 14:28:00	Hospitalizacion Cuidado Intensivo Adu	17/03/2023 7:22:13

JUSTIFICACION DE REQUERIMIENTO EN LA UNIDAD DE CUIDADOS INTENSIVOS

1. Soporte ventilatorio mecánico invasivo
2. Soporte vasopresor con noradrenalina
3. Requerimiento de monitorización continua cardiovascular, hemodinámica, respiratoria, neurológica y electrocardiográfica
4. Alto riesgo de complicaciones arritmia maligna, evento coronario, evento cerebro vascular, falla respiratoria, choque y/o muerte súbita
5. Tratamiento médico especializado
6. Estudios complementarios especializados
7. Bajo efectos de sedo-analgesia y relajante muscular
8. Seguimiento por nefrología

DIAGNOSTICOS

1. Trauma craneoencefálico severo
2. Post inmediato craneotomía descompresiva
3. Drenaje de colección subdural y epidural
4. Falla renal aguda
5. Sepsis provocada por pseudomona aeruginosa multirresistente

----- EXAMEN FISICO -----

Paciente masculino, tolerando nutrición enteral, bajo efectos de sedo analgesia y relajante muscular, bajo ventilación mecánica invasiva, con monitorización continua multisistémica

- TA: 112/37 mmHg
- FC: 102 Lat/min
- FR: 14 Resp/min/VMI
- SaTo2: 99%
- FiO2: 45%
- Glucometria: 119 mg/dl
- Diuresis: 0.1 cc/kg/hra

CC: Normocefalo, herida de craneotomía cubierta con gasas esteriles y fixomull, pupilas isocóricas 2 izquierda, 2 derecha, mucosa oral húmeda, cuello móvil, sin adenopatías y sin ingurgitación yugular, tiroides normal, no se encuentran nódulos, no soplos carotídeos, con tubo endotraqueal #7.5 fijo en 22 cm bien posicionado, cateter central subclavio derecho funcional.

TORAX: Simétrico, ruidos cardíacos rítmicos, no se encuentran soplos y no se encuentran terceros ruidos, a nivel pulmonar murmullo vesicular presente en todos los campos.

ABDOMEN: se observa cierto grado de dilatación abdominal, con timpanismo, no se encuentran masas o megalias, peristalsis presente, con bolsillo de craneotomía en flanco izquierdo cubierto con gasas esteriles y fixomull.

GENITO-URINARIO: normo configurados externamente, oligúrico por sonda vesical.

EXTREMIDADES: Extremidades eutróficas, múltiples escoriaciones en miembros superiores e inferiores, herida post traumática en codo izquierdo, esfacelación en codo derecho, sin signos clínicos de trombosis venosa profunda, fuerza muscular y reflejos osteotendinosos conservados en las cuatro extremidades, cateter mahurkar femoral derecho funcional.

NEUROLOGICO: Bajo efectos de analgesia con Ramsay de 6 y Rass -4

VIAS DE ACCESO

1. central subclavio derecho del (12/03/2023)
2. mahurkar femoral derecho del (05/03/2023)

MEDICAMENTOS EN INFUSION

- solución salina

PREVIAS NORMAS DE SEGURIDAD INSTAURADAS MEDIDAS DE USO DE ELEMENTOS DE PROTECCIÓN PERSONAL NECESARIOS PARA EVITAR LA TRANSMISIÓN U CONTAMINACIÓN CRUZADA EN LA ACTUAL PANDEMIA SARS-COV 2 (COVID 19) SE INICIA VALORACIÓN:

Paciente masculino de 21 años de edad, en el día 20 de manejo en la unidad de cuidado crítico, por requerir de soporte ventilatorio mecánico invasivo, vasoactivo del tipo vasopresor con catecolaminas, tendiente a la taquicardia, en ritmo sinusal, normo tenso, bajo soporte vasoactivo con norepinefrina en plan de destete, acoplado a la ventilación mecánica invasiva, sin sedoanalgesia desde hace mas de 48 horas, con ausencia de reflejos en el momento, pobre gasto urinario, con buen control glucométrico, afebril, a la espera de fallecimiento, tras clínica de muerte encefálica, considerando pronóstico reservado, ominoso a corto plazo.

Se continua igual manejo medico por el momento.

DIAGNOSTICOS

- ° FRACTURA DE LA BOVEDA DEL CRANEO:
- ° HEMORRAGIA EPIDURAL:
- ° HEMORRAGIA SUBDURAL TRAUMATICA:

Impreso por

EDNA JAZMIN ESPINOSA MORENO

22/03/2023

14:01:31

77

de 78

Paciente: ANDRES PRADA CALDERON

Nro Historia:

Edad: 21 Años - Sexo Masculino - POLICIA METROPOLITANA DE IBAGUE ** UCI ADULTOS 2023 **

Cédula 1007443140

Servicio de Ingreso	Fecha de Ingreso	Servicio de Egreso	Fecha Egreso
Hospitalizacion Cuidado Intensivo A	24/02/2023 14:28:00	Hospitalizacion Cuidado Intensivo Adu	17/03/2023 7:22:13
* MOTOCICLISTA LESIONADO POR COLISION CON AUTOMOVIL, CAMIONETA O FURGONETA: PASAJERO LESIONADO EN ACCIDENTE DE TRANSITO: Dr. JUAN MANUEL TENORIO SALAZAR <*** EVOLUCIÓN<=> MANEJO INTRAHOSPITALARIO UCI POR MEDICINA ESPECIALIZADA ***> <*> 17/mar/23 07:21 - HOSPITALIZACION CUIDADO INTENSIVO ADULTO Concepto: Nota de fallecimiento: Pacientecon clinica de muerte cerebral, quien ingresa en episodio de paro cardiorespiratorio a las 06:55 h del día en curso. Se declara fallecido inmediatamente y seprocede a lla mar en entidad correspondiente, para levantamiento del cuerpo y resto de tramites administrativo - Necropsia. DIAGNOSTICOS * FRACTURA DE LA BOVEDA DEL CRANEO: * HEMORRAGIA EPIDURAL: * HEMORRAGIA SUBDURAL TRAUMATICA: * MOTOCICLISTA LESIONADO POR COLISION CON AUTOMOVIL, CAMIONETA O FURGONETA: PASAJERO LESIONADO EN ACCIDENTE DE TRANSITO: Dr. JUAN MANUEL TENORIO SALAZAR <DATOS DE EGRESO> <===MANEJO INTRAHOSPITALARIO UCI POR MEDICINA ESPECIALIZADA 17/03/2023 7:21:31 a. m.==> CONCEPTO: Nota de fallecimiento: Pacientecon clinica de muerte cerebral, quien ingresa en episodio de paro cardiorespiratorio a las 06:55 h del día en curso. Se declara fallecido inmediatamente y seprocede a lla mar en entidad correspondiente, para levantamiento del cuerpo y resto de tramites administrativo - Necropsia. DESTINO: Morgue DIAGNOSTICOS DE EGRESO FRACTURA DE LA BOVEDA DEL CRANEO: (PRINCIPAL). (OBSERVACIONES:); HEMORRAGIA SUBDURAL TRAUMATICA. (OBSERVACIONES:); HEMORRAGIA EPIDURAL. (OBSERVACIONES:); MOTOCICLISTA LESIONADO POR COLISION CON AUTOMOVIL, CAMIONETA O FURGONETA: PASAJERO LESIONADO EN ACCIDENTE DE TRANSITO. (OBSERVACIONES:) CONDICIONES GENERALES A LA SALIDA Fallecido <TRATAMIENTO AL EGRESO> CAROLINA CASTRO CHARRY Reg: 52711050 Impreso por EDNA JAZMIN ESPINOSA MORENO 22/03/2023 14:01:31 78 dc 78			

Anexos



MINISTERIO DE DEFENSA NACIONAL
POLICIA NACIONAL
DIRECCIÓN DE TALENTO HUMANO



CEA-4.1 -10 V-01
16-ECD-003

EL SUSCRITO JEFE GRUPO ADMINISTRACIÓN HOJAS DE VIDA DE LA
DIRECCIÓN DE TALENTO HUMANO
HACE CONSTAR

Que el Señor (a) PT. PRADA CALDERON ANDRES identificado con C.C. No. 1.007.443.140, presta sus servicios en la Policía Nacional desde el 28 de diciembre de 2021 y a la fecha tiene un tiempo de servicio de 1 Años, 2 Meses, 24 Días*.

La presente constancia se expide a solicitud del señor (a) PT. PRADA CALDERON ANDRES el jueves, 23 de marzo de 2023.

Capitan NESTOR DAVID SANCHEZ CASTAÑEDA
Jefe Grupo Administracion Historias Laborales Y Vacaciones



Firmado digitalmente por:
Nombre: Nestor David Sanchez Castañeda
Grado: Capitan
Cargo: Jefe Grupo Administracion Historias Laborales Y Vacaciones
Cédula: 13270255
Dependencia: Direccion de Talento Humano
Unidad: Grupo Administracion Historias Laborales Y Vacaciones
Correo: nestor.sanchez1096@correo.policia.gov.co
23/03/2023 10:18:16 a. m.

* Este Tiempo de servicio es susceptible de variación de conformidad con los antecedentes documentales que reposan en su historia laboral.



50-0540-1-11-NE



DI-CER270000



CO-20-0540-1-11-NE



MINISTERIO DE DEFENSA NACIONAL
POLICÍA NACIONAL
DIRECCIÓN ADMINISTRATIVA Y FINANCIERA



CEA-4.1 -10 V-01
16-ECD-003

EL SUSCRITO TESORERO (A) GENERAL
CERTIFICA:

Que el (la) señor(a) PT. ANDRES PRADA CALDERON identificado(a) con la Cédula de Ciudadanía 1007443140, se encuentra nominado en DEPARTAMENTO DE POLICIA TOLIMA-DETOL y para el mes de Marzo de 2023, le figura el siguiente sueldo:

	SALDO	%	DEVENGOS
ASIGNACIÓN BÁSICA		0.00	1,835,072.00
SUBSIDIO ALIMENTACIÓN		0.00	68,658.00
BONIFICACIÓN SEGURO DE VIDA		0.00	17,311.00
PRIMA NIVEL EJECUTIVO		20.00	367,014.40

ADICIONALES

			DÍAS	DESCUENTOS
COTIZACION CAJA SUELDOS RETIRO	0.00	2	0	95,186.50
AHORRO OBLIGATORIO CAJAHONOR	0.00	3	0	146,806.00
SANIDAD POLICIA	0.00	50	0	73,402.88
AUXILIO MUTUO PAGADURIA DIBIE	0.00	10	0	4,800.00
BONIFICACIÓN SEGURO DE VIDA (ASEGURADORA)	0.00	37	0	17,311.00
FRAPON	300,000.00	534	0	10,000.00
PROXEASCENCI	0.00	656	0	27,500.00
SERVICOLJSYS	3,497,824.00	1,501	0	158,992.00
IULARGRUP SAS	2,947,956.00	1,751	0	133,998.00

Devengado	Adicionales	Descuentos	Neto Pagado
2.288.055,40	0,00	667.996,38	1.620.059,02

Se expide el jueves, 23 de marzo de 2023 para ser presentada en : A QUIEN INTERESE

Capitan FABIAN STELIN AGUILERA DIAZ
Tesorero (A) General

Firmado digitalmente por:
Nombre: Fabian Stelin Aguilera Diaz
Grado: Capitan
Cargo: Tesorero (A) General
Cédula: 11447567
Dependencia: Direccion Administrativa y Financiera
Unidad: Grupo Tesoreria General
Correo: fabian.aguilera@correo.policia.gov.co
23/03/2023 10:15:17 a. m.

Carrera 59 Nro. 26 - 21 CAN Bogotá
Teléfono 5159000 Ext. 9199
www.policia.gov.co



PIN para validación en entidades : 541752153 / Interno: 61606324





Handwritten text in the center of the page, possibly a signature or a short note.

Vertical handwritten text on the left side of the page.





ASISTICRASH

ASISTENCIA TÉCNICO JURÍDICA
EN ACCIDENTES DE TRÁNSITO

EXPERTICIO TÉCNICO MECÁNICO

DICTAMEN No.: 1483

1. OBJETO DE LA PERICIA

A solicitud del interesado, se requiere practicar dictamen pericial a YDB 47Fvehículo, clase MOTOCICLETA, de placa MYY 90G, involucrado en Accidente de Tránsito.

- 1.1. Describir de manera técnica el estado de funcionamiento de los sistemas de seguridad y control del vehículo.
- 1.2. Establecer el posible o posibles puntos de impacto si los hubiere en el vehículo, realizando una fijación fotográfica, topográfica pormenorizada de los EMP y/o EF encontrados en el mismo.
- 1.3. Realizar la identificación del vehículo a través de los guarismos de identificación.

2. ELEMENTOS MATERIALES PROBATORIOS Y/O EVIDENCIAS FÍSICAS APORTADAS

Para la práctica de la pericia se reciben los siguientes Elementos Materiales Probatorios EMP y/o Evidencia Física EF:

- 2.1. Vehículo clase MOTOCICLETA, de placa MYY 90G, sin cadena de custodia, almacenado en el parqueadero "EL PORTAL" el cual se encuentra ubicado sobre el kilómetro 1 vía espinal - Girardot el municipio de Espinal Tolima.

3. FUNDAMENTOS TÉCNICOS

AUTOMOTORES: Es la rama de la criminalística que se encarga de la identificación, fijación y descripción de los vehículos que se ven involucrados en punibles o accidentes de tránsito con trascendencia penal.

4. PROCEDIMIENTO DESARROLLADO

- 4.1. Fijación fotográfica de la ubicación del vehículo en el lugar de almacenamiento (Parqueadero).
- 4.2. Se realizaron las fotografías generales del vehículo a su parte externa.
- 4.3. Se adelantó la fijación fotográfica y topografía de los hallazgos que presento el vehículo.
- 4.4. Se realizó la verificación ocular de la seguridad activa o primaria del vehículo (sistema eléctrico, espejos y sistema de suspensión, dirección, etc.).
- 4.5. Se practicó la verificación de la seguridad pasiva o secundaria del vehículo.
- 4.6. Se realizó el levantamiento de los guarismos de identificación del vehículo (número de chasis y motor).



- 4.7. Se revisó visualmente la parte mecánica de motor en sus laterales, así como la verificación del funcionamiento del sistema de dirección del vehículo, frenos, amortiguación, etc.
- 4.8. Se trasladó el vehículo a la pista del parqueadero, para realizar la debida fijación del funcionamiento del sistema de frenos del vehículo.
- 4.9. Se retornó el vehículo a su posición de almacenamiento y se entregó al custodio.

5. DESARROLLO DE LA PERICIA

En Espinal (Tolima), siendo las 11:00 horas del día 28 de febrero del año 2023, el suscrito Perito Criminalístico en la especialidad de Automotores, se desplazó a las instalaciones del parqueadero "EL PORTAL"; lugar en el que se realizó la diligencia de Experticio Técnico Mecánico por inspección ocular a vehículo motocicleta.

6. IDENTIFICACIÓN Y DESCRIPCIÓN DEL VEHÍCULO

A continuación, se realiza la identificación y descripción general del vehículo peritado, en virtud de la necesidad de conocer con precisión sus características al ser el rodante accidentado.

CARACTERÍSTICAS DEL VEHÍCULO	
PLACA	MYY 90G
MARCA	YAMAHA
LÍNEA	FZN 250-A
MODELO	2023
CILINDRADA	249
COLOR	NEGRO MATE
SERVICIO	PARTICULAR
CLASE DE VEHÍCULO	MOTOCICLETA
TIPO DE CARROCERIA	N.A
COMBUSTIBLE	GASOLINA
CAPACIDAD KG/PSJ	2 PSJ
No. DE MOTOR	G3H7E0152315
No. DE VIN	9FKRG6023P2152315
No. DE CHASIS	9FKRG6023P2152315
PROPIETARIO	ANDRES PRADA CALDERON
IDENTIFICACIÓN	C.C. 1.007.443.140
DIMENSIONES	
Longitud Total	2.01 metros
Anchura total	0.77 metros
Altura Total	1.07 metros



Fotografía No. 1 PLANO GENERAL: En el que se fija la zona frontal del vehículo tipo Motocicleta de placa MYY 90G



Fotografía No. 2 PLANO GENERAL: En el que se fija la parte posterior del vehículo tipo motocicleta de placa MYY 90G.



Fotografía No. 3 PLANO GENERAL: En el que se fija el vértice delantero derecho del vehículo tipo Motocicleta de placa MYY 90G.



Fotografía No. 4 PLANO GENERAL: En el que se fija el vértice delantero izquierdo del vehículo tipo Motocicleta de placa MYY 90G



Fotografía No. 3 PLANO GENERAL: En el que se fija el vértice trasero derecho del vehículo tipo Motocicleta de placa MYY 90G



Fotografía No. 4 PLANO GENERAL: En el que se fija el vértice trasero izquierdo del vehículo tipo Motocicleta de placa MYY 90G



Fotografía No. 5 PLANO GENERAL: En el que se fija el distintivo de numeración del vehículo tipo Motocicleta de placa MYY 906

7. VERIFICACIÓN DE LOS SISTEMAS DE SEGURIDAD Y CONTROL DEL VEHÍCULO:

Para la verificación del funcionamiento de los sistemas referidos en el título anterior se realizó la inspección ocular de los mismos, arrojando los siguientes hallazgos:

SUSPENSIÓN DELANTERA; horquilla telescópica convencional ambos lados se aprecian **POR VERIFICAR EN UN CENTRO ESPECIALIZADO.**

SUSPENSIÓN TRASERA, Monoshock con resorte regulable, se aprecia **BUEN ESTADO.**

SISTEMA DE DIRECCIÓN mecánica, se aprecian **FUERA DE SERVICIO.**

ESTADO FÍSICO DE LAS RUEDAS

RUEDA	ESTADO	PROFUNDIDAD DE LABRADO
Delantera	Inflada	5.0 mm
Trasera	Inflada	5.0 mm

SISTEMA DE FRENOS DELANTERO: En **BUEN ESTADO.**

SISTEMA DE FRENOS TRASERO En **BUEN ESTADO.**

SISTEMA ELÉCTRICO, LUCES FRONTALES altas, media, bajas, direccional frontal derecha y pito se aprecian **OPERANDO NORMALMENTE,** direccional frontal izquierda fuera de servicio.

LUCES TRASERAS direccionales traseras, luz de stop, **OPERANDO NORMALMENTE.**

PANEL DE INSTRUMENTOS EN **NORMAL ESTADO,** velocímetro, tacómetro, gasómetro mecánico, medidor de temperatura, testigo de freno de parada, testigo de direccionales y luces de advertencia, testigo de luz de alta **OPERANDO NORMALMENTE.**

ENCENDIDO Y FUNCIONAMIENTO DEL MOTOR **OPERANDO NORMALMENTE,** tipo de combustible gasolina.

8. UBICACIÓN DEL PUNTO PRINCIPAL DE LA FUERZA DE IMPACTO:

El Punto Principal de la Fuerza de Impacto (PPFI) es aquel donde la fuerza externa ingresa al vehículo, generalmente ocasionado daños mayores y consumiendo la mayor cantidad de energía respecto de su trayectoria.



9. Imagen No. 1 PLANO GENERAL: En el que se aprecia la zona lateral del vehículo motocicleta. Así mismo se resalta la ubicación del Punto Principal de la Fuerza de Impacto, encontrado en la LATERAL DERECHO TODA SU EXTENSION del vehículo.

10. DESCRIPCIÓN DE LOS DAÑOS Y HALLAZGOS EXTERIORES:

10.1.1. Contorno general.







10.1.1.1. Rotación del comando derecho, rotación del retrovisor derecho con huellas de fricción en el flanco externo, huellas de fricción con rotura en el carenaje, destrucción de la direccional frontal izquierda, ausencia total del retrovisor izquierdo, huellas de fricción en la manigueta izquierda, huellas de fricción en el manillar izquierdo, doblamiento del timón en la sección izquierdo, huellas de fricción con desprendimiento de pasta en el corta viento izquierdo, huellas de fricción en la sección izquierda del depósito de combustible, desalojo del corta viento izquierdo, rotura desde la base de sujeción de la carcasa de la unidad de luz frontal, con huellas de fricción, rotura en toda la extensión de la nave izquierda, huellas de fricción en el bastidor de la parrilla sección izquierda, huellas de fricción en la tapa del lateral izquierdo, ausencia del posa pie trasero izquierdo, rotura en el exosto, rotura en el corta viento derecho, rotura en el sistema instrumental, huellas de fricción en el guarda fango delantero.

11. GRABADO DE GUARISMOS DE IDENTIFICACIÓN DEL VEHÍCULO

A continuación, se observan las improntas de los guarismos de identificación del vehículo.

11.1. IMPRONTA DEL CHASIS



11.2. IMPRONTA DEL MOTOR



República de Colombia. Ministerio de transporte. Licencia de tránsito No. 10028271645. PLACA MYY 90G



1. EQUIPOS UTILIZADOS

CONCEPTO	DESCRIPCIÓN
Fabricante de la cámara	Panasonic
Modelo de cámara	DMC-FZ28
Punto Focal	f/5.6
Tiempo de exposición	Variable - automático
Velocidad ISO	ISO 100 s
Compensación de exposición	0 paso
Distancia focal	5 mm
Apertura máxima	3
Modo de medición	Diseño
Distancia al objeto	N/A
Modo de flash	Sin flash, automático
Longitud focal de 35 mm	27

2. RECURSO HUMANO

LORENA GAMBOA GUEVARA
C.C. 1.088.285.276 expedida en Pereira
Investigadora criminalística



CÁMARA DE COMERCIO DE IBAGÜE
CERTIFICADO DE MATRÍCULA MERCANTIL DE PERSONA NATURAL

Fecha expedición: 27/12/2022 - 15:53:43
Recibo No. S000981350, Valor 3200

CÓDIGO DE VERIFICACIÓN w8wSEWadNc

Verifique el contenido y confiabilidad de este certificado, ingresando a <https://sii.confecameras.co/vista/plantilla/cv.php?empresa=16> y digite el respectivo código, para que visualice la imagen generada al momento de su expedición. La verificación se puede realizar de manera limitada, durante 60 días calendario contados a partir de la fecha de su expedición.

CON FUNDAMENTO EN LA MATRÍCULA E INSCRIPCIONES EFECTUADAS EN EL REGISTRO MERCANTIL, LA CÁMARA DE COMERCIO CERTIFICA:

NOMBRE, IDENTIFICACIÓN Y DOMICILIO

Nombres y apellidos : MARTA DOLLY GUEVARA
Identificación : CC. - 25061535
Nit : 25061535-0
Domicilio: Ibagué, Tolima

MATRÍCULA

Matrícula No: 316217
Fecha de matrícula: 09 de junio de 2020
Último año renovado: 2022
Fecha de renovación: 27 de diciembre de 2022
Grupo NIIF : GRUPO III - MICROEMPRESAS

UBICACIÓN

Dirección del domicilio principal : M2 K CA 8 - Brr arkala
Municipio : Ibagué, Tolima
Correo electrónico : lorenit@hotmail.com
Teléfono comercial 1 : 3104550923
Teléfono comercial 2 : No reportó.
Teléfono comercial 3 : No reportó.

Dirección para notificación judicial : M2 K CA 8 - Brr arkala
Municipio : Ibagué, Tolima
Correo electrónico de notificación : lorenit@hotmail.com
Teléfono para notificación 1 : 3104550923
Teléfono notificación 2 : No reportó.
Teléfono notificación 3 : No reportó.

La persona natural SI autorizó para recibir notificaciones personales a través del correo electrónico, de conformidad con lo establecido en los artículos 291 del Código General del Proceso y del 67 del Código de Procedimiento Administrativo y de lo Contencioso Administrativo.

CLASIFICACIÓN DE ACTIVIDADES ECONÓMICAS - CIIU

Actividad principal Código CIIU: N8030
Actividad secundaria Código CIIU: M5229
Otras actividades Código CIIU: No reportó



CÁMARA DE COMERCIO DE IBAGUÉ

CERTIFICADO DE MATRÍCULA MERCANTIL DE PERSONA NATURAL

Fecha expedición: 27/12/2022 - 15:53:43
Recibo No. S000961350. Valor 3200

CÓDIGO DE VERIFICACIÓN **w0wSEWadNc**

Verifique el contenido y confiabilidad de este certificado, ingresando a <https://si.concomarcas.co/vista/plantilla/cv.php?empresa=16> y digite el respectivo código, para que visualice la imagen generada al momento de su expedición. La verificación se puede realizar de manera ilimitada, durante 60 días calendario contados a partir de la fecha de su expedición.

A la fecha y hora de expedición de este certificado, NO se encuentra en curso ningún recurso.

ESTABLECIMIENTOS DE COMERCIO, SUCURSALES Y AGENCIAS

A nombre de la persona natural, figura(n) matriculado(s) en la CÁMARA DE COMERCIO DE IBAGUÉ el(los) siguiente(s) establecimiento(s) de comercio:

ESTABLECIMIENTOS DE COMERCIO

Nombre: ASISTICRASH
Matrícula No.: 316218
Fecha de Matrícula: 09 de junio de 2020
Último año renovado: 2022
Categoría: Establecimiento de Comercio
Dirección: MZ K CA 8 - Brr Arkala
Municipio: Ibagué, Tolima

SI DESEA OBTENER INFORMACIÓN DETALLADA DE LOS ANTERIORES ESTABLECIMIENTOS DE COMERCIO O DE AQUELLOS MATRICULADOS EN UNA JURISDICCIÓN DIFERENTE A LA DEL PROPIETARIO, DEBERÁ SOLICITAR EL CERTIFICADO DE MATRÍCULA MERCANTIL DEL RESPECTIVO ESTABLECIMIENTO DE COMERCIO.

LA INFORMACIÓN CORRESPONDIENTE A LOS ESTABLECIMIENTOS DE COMERCIO, AGENCIAS Y SUCURSALES, QUE LA PERSONA NATURAL TIENE MATRICULADOS EN OTRAS CÁMARAS DE COMERCIO DEL PAÍS, PODRÁ CONSULTARLA EN WWW.RUES.ORG.CO.

INFORMA - TAMAÑO DE EMPRESA

De conformidad con lo previsto en el artículo 2.2.1.13.2.1 del Decreto 1074 de 2015 y la Resolución 2225 de 2019 del DANE el tamaño de la empresa es MICRO EMPRESA.

Lo anterior de acuerdo a la información reportada por el matriculado o inscrito en el formulario RUES:

Ingresos por actividad ordinaria: \$3,500,000
Actividad económica por la que percibió mayores ingresos en el periodo - CIIU: N8030.

INFORMACIÓN COMPLEMENTARIA - REPORTE A ENTIDADES

INFORMACIÓN COMPLEMENTARIA a. Que, los datos del empresario y/o el establecimiento de comercio han sido puestos a disposición de la Policía Nacional a través de la consulta a la base de datos del RUES. b. Se realizó la inscripción de la empresa y/o





CÁMARA DE COMERCIO DE IBAGÜE
CERTIFICADO DE MATRÍCULA MERCANTIL DE PERSONA NATURAL

Fecha expedición: 27/12/2022 - 15:53:43
Recibo No. S000981350, Valor 3200

CÓDIGO DE VERIFICACIÓN w6wSEWAdNc

Verifique el contenido y confiabilidad de este certificado, ingresando a <https://si.contecamaras.co/vista/plantilla/cv.php?empresa=16> y digite el respectivo código, para que visualice la imagen generada al momento de su expedición. La verificación se puede realizar de manera limitada, durante 60 días calendario contados a partir de la fecha de su expedición.

establecimiento en el Registro de Identificación Tributaria (RIT).

Este certificado refleja la situación jurídica registral de la persona natural, a la fecha y hora de su expedición.

IMPORTANTE: La firma digital del secretario de la CÁMARA DE COMERCIO DE IBAGÜE contenida en este certificado electrónico se encuentra emitida por una entidad de certificación abierta autorizada y vigilada por la Superintendencia de Industria y Comercio, de conformidad con las exigencias establecidas en la Ley 527 de 1999 por la validez jurídica y probatoria de los documentos electrónicos.

La firma digital no es una firma digitalizada o escaneada, por lo tanto, la firma digital que acompaña este documento la podrá verificar a través de su aplicativovisor de documentos pdf.

La firma mecánica que se muestra a continuación es la representación gráfica de la firma del secretario jurídico (o de quien haga sus veces) de la Cámara de Comercio quien avala este certificado. La firma mecánica no reemplaza la firma digital en los documentos electrónicos.

Al realizar la verificación podrá visualizar (y descargar) una imagen exacta del certificado que fue entregado al usuario en el momento que se realizó la transacción.

SECRETARIO JURÍDICO (E)

*** FINAL DEL CERTIFICADO ***



ASISTICRASH
ASISTENCIA TÉCNICO JURÍDICA
EN ACCIDENTES DE TRÁNSITO

EXPERTICIO TÉCNICO MECÁNICO

1

CEIM
EDUCAMOS PARA EL FUTURO

CEIM DOSQUEBRADAS
NIT. 10.142.354-0
Aprobado según Resolución 001 de enero de 2014 de la Secretaría de Educación de Dosquebradas

Entrega el

**Certificado de Aptitud Ocupacional como
TECNICO LABORAL POR COMPETENCIAS EN AGENTE DE TRANSITO,
TRANSPORTE Y SEGURIDAD VIAL**

A

LORENA GAMBOA GUEVARA

Con Documento de Identidad No 1088285276

Por haber cursado y aprobado los estudios correspondientes al nivel de Técnico Laboral por Competencias
Según los planes de estudio y normas vigentes.

Anotado en el Libro de Registro No 002
www.ceimdosquebradas.edu.co


JOSE EVELIO CUERVO FORERO
Director


FRANCY LILIANA MUÑOZ MARTÍNEZ
Secretaría Académica

Expedido en Dosquebradas, a los 16 días del mes de Diciembre de 2017
La autenticidad de este documento puede ser verificada mediante solicitud al correo info@ceimdosquebradas.edu.co


REPÚBLICA DE COLOMBIA

INCOVIAL
Instituto Colombiano de Seguridad Vial

Confirma el Decreto Único reglamento 1075 del 26 de mayo de 2016 expedido por el Ministerio de Educación y estricto cumplimiento de los requisitos establecidos en el artículo 2.6.6.6 el Instituto Colombiano de Seguridad Vial S.A.S. - NIT: 90117211-1 - Matrícula Mercantil N. 21-599401-12

HACE CONSTAR QUE:
LORENA GAMBOA GUEVARA
Identificada con documento de identidad N° 1.088.285.276

Asistió al

DIPLOMADO PERITO EN INVESTIGACIÓN DE ACCIDENTES DE TRÁNSITO

MEDELLÍN - DICIEMBRE 2018
Con una intensidad horaria de 120 horas

Registro en el Libro de Actas N° 20181210
www.incosvial.co


Yessenia Astrid Velasco Sandoval
Directora


Arlen Giovanni Ariza Jiménez
Coordinador Académico

La autenticidad de este documento puede ser verificada mediante solicitud al correo: coordinacion@incosvial.co indicando el número del libro de actas con el cual se registra el mismo.

13

Ibagué - Tolima

Tel. 3104550923
asisticrash@gmail.com



ASISTICRASH
ASISTENCIA TÉCNICA JURÍDICA
EN ACCIDENTES DE TRÁNSITO

ASISTICRASH

ASISTENCIA TÉCNICA JURÍDICA
EN ACCIDENTES DE TRÁNSITO

INVESTIGADORA
CRIMINALÍSTICA

PERITO EN AUTOMOTORES

**Lorena
Gamboa Guevara
C.c. 1.088.285.276
RH O-
ARL. Positiva**

REPÚBLICA DE COLOMBIA

MINISTERIO DE TRANSPORTE

LICENCIA DE TRÁNSITO No.

10028276145

Placa y Color

PLACA
MY98G

MARCA
YAMAHA

LÍNEA
FZN250-A

MODELO
2023

CILINDRADA CC
249

COLOR
NEGRO MATE

SERVICIO
PARTICULAR

CLASE DE VEHÍCULO
MOTOCICLETA

TIPO CARROCERÍA
SIN CARROCERÍA

COMBUSTIBLE
GASOLINA

CAPACIDAD KPSJ
2

NÚMERO DE MOTOR
G3H7ED152315

REG
N

VIN
9FKRG6023P2152315

NÚMERO DE SERIE

REG
N

NÚMERO DE CHASIS
9FKRG6023P2152315

REG
N

PROPIETARIO: APELLIDOS Y NOMBRES
PRADA CALDERON ANDRES

IDENTIFICACIÓN
C.C. 1007443140

RESTRICCIÓN MOVILIDAD

BLINDAJE

POTENCIA HP
21

DECLARACIÓN DE IMPORTACIÓN

802022000219229

FECHA IMPORT.
28/12/2022

PUERTAS
0

LIBERTACIÓN A LA PROPIEDAD

FECHA MATRÍCULA
27/01/2023

FECHA EXP. LIC. TTD.
27/01/2023

FECHA VENCIMIENTO

ORGANISMO DE TRÁNSITO

STRIA TTOYTTE MCPAL GIRARDOT



LT07002076974





CERTIFICADO DE TRADICIÓN

Página: 1 de 1

NRO: 4035

El vehículo de placas MYY90G tiene las siguientes características:			
Placa:	MYY90G	Clase:	MOTOCICLETA
Estado:	ACTIVO	Servicio:	Particular
Marca:	YAMAHA	Línea:	FZN250-A
Carrocería:	SIN CARROCERIA	Modelo:	2023
Cilindraje:	249	Vin:	9FKRG6023P2152315
Motor:	G3H7E0152315	Serie:	
Chasis:	9FKRG6023P2152315	Color:	NEGRO MATE
Capacidad Pasajeros:		Pasajeros Sentados:	2
Capacidad Carga:		Puertas:	
T. de Operación:		Fecha Exp. T.O	

Medidas Cautelares y Limitaciones

SIN MEDIDAS CAUTELARES NI LIMITACIONES

Prenda o Pignoración			
Propietario(s) Actual(es)			
DOCUMENTO	NOMBRE		DESDE
Cédula Ciudadanía 1007443140	ANDRES PRADA CALDERON		27/01/2023
Historial de Propietarios			
DOCUMENTO	NOMBRE	DESDE	HASTA
Observaciones			
Historial de Trámites			
FECHA SOLICITUD	TRÁMITE		ENTIDAD
27/01/2023 09:32:40	Tramite matricula inicial,		STRIA TTOYTTE MCPAL GIRARDOT

Dado en GIRARDOT, 03 de marzo de 2023 a las 12:21:43 PM

ERIKA JAZMIN CONTRERAS SILVA
Secretaría De Transito Y Transporte De Girardot

Usuario que genera el Certificado: 10720117940

SECRETARIA DE TRANSITO Y TRANSPORTE DE GIRARDOT

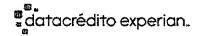

2023-03-03 12:21:43 PM
310
330-330

Consultado por: LITIGIOVIRTUAL.COM S A S

INFORMACIÓN BÁSICA

Oviado Pineda Yelsonn Fernando - C.C. 1110526205

Estado Documento	VIGENTE	Rango Edad	29-35	Lugar Expedición	IBAGUE	Fecha Expedición	23-AGO-10
Género	-	CIIU		Actividad Económica			

DIRECCIONES

# Orden	Dirección	Estrato	Tipo	Zona	Ciudad	Departamento	Reportado desde	Último Reporte	# de Reportes	# de Entidades	Fuente
1	CL 6 11 31 6 11 31	-	RES - LAB - CRR	URB	ESPINAL	TOLIMA	AGO - 2009	ABR - 2023	32	8	SUS
2	CL 24 19 51 LA PRADERA C PI	-	RES - LAB - CRR	URB	BOGOTA, D.C.	BOGOTA, D.C.	NOV - 2021	MAR - 2023	3	1	SUS
3	CL 6 11 11 BR ISAIAS OLIVAR	-	RES - CRR	URB	ESPINAL	TOLIMA	MAY - 2020	ENE - 2023	2	1	SUS
4	CL 56 11 31	-	RES - CRR	URB	ESPINAL	TOLIMA	JUL - 2019	JUN - 2021	2	1	SUS
5	CL 95 71 45 BR PONTEVEDRA	-	RES - LAB	URB	BOGOTA, D.C.	BOGOTA, D.C.	AGO - 2015	OCT - 2015	2	1	SUS
6	KR 3 CT 21	-	RES - LAB - CRR	URB	IBAGUE	TOLIMA	ENE - 2014	ENE - 2022	3	1	SUS
7	OT CL CL 6 11 31 B ISAIAS OLIV	-	RES - CRR	URB	ESPINAL	TOLIMA	SEP - 2022	DIC - 2022	2	1	SUS

VECTOR DE DIRECCIONES

Tipo	May 21	Jun 21	Jul 21	Ago 21	Sep 21	Oct 21	Nov 21	Dic 21	Ene 22	Feb 22	Mar 22	Abr 22	May 22	Jun 22	Jul 22	Ago 22	Sep 22	Oct 22	Nov 22	Dic 22	Ene 23	Feb 23	Mar 23	Abr 23
RES	●	●	●	●	●	●	●	●	●	●	●	●	●	●	●	●	●	●	●	●	●	●	●	●
LAB	●	●	●	●	●	●	●	●	●	●	●	●	●	●	●	●	●	●	●	●	●	●	●	●
CRR	●	●	●	●	●	●	●	●	●	●	●	●	●	●	●	●	●	●	●	●	●	●	●	●

TELÉFONOS

# Orden	Teléfono Fijo	Tipo	Ciudad	Departamento	Reportado desde	Último reporte	# de Reportes	# de Entidades	Fuente
1	2483055	RES - LAB	ESPINAL	TOLIMA	AGO - 2009	JUL - 2022	5	3	SUS
2	2484901	RES	ESPINAL	TOLIMA	JUN - 2017	SEP - 2022	2	2	SUS
3	3006597	RES - LAB	ESPINAL	TOLIMA	MAR - 2021	ENE - 2023	2	1	SUS
# Orden	Celular	Reportado desde	Último Reporte	# de Reportes	# de Entidades	Fuente			
1	3133006597	SEP - 2018	ABR - 2023	20	8	SUS			

CÓRREOS ELECTRÓNICOS

# Orden	Correo	Reportado desde	Último Reporte	# Reportes	Fuente
1	yulson.14@hotmail.com	AGO - 2009	ABR - 2023	19	SUS

Fin-consulta Tipo 1. La consulta fue efectiva

100

100

100

100

100

100

100

100

100

100

100

100

100

100

100

100

100

100

100

100

100

100

100

100

100

100

100

100

100

100

100

100

100

100

100

100

100

100

100

100

100

100

100

100

100

100

100

100

100

100

100

100

100

100

100

100

100

100

100

100

100

100

100

100

100

100

100

100

100

100

100

100

100

100

100

Certificado de existencia y representación legal

CERTIFICADO DE INSCRIPCIÓN DE DOCUMENTOS**Fecha Expedición: 4 de junio de 2023 Hora: 22:18:44**

Recibo No. AB23232078

Valor: \$ 7,200

CÓDIGO DE VERIFICACIÓN B232320783F3F9

Verifique el contenido y confiabilidad de este certificado, ingresando a www.ccb.org.co/certificados/electronicos y digite el respectivo código, para que visualice la imagen generada al momento de su expedición. La verificación se puede realizar de manera ilimitada, durante 60 días calendario contados a partir de la fecha de su expedición.

**CON FUNDAMENTO EN LA MATRÍCULA E INSCRIPCIONES EFECTUADAS EN EL
REGISTRO MERCANTIL, LA CÁMARA DE COMERCIO CERTIFICA:****NOMBRE, IDENTIFICACIÓN Y DOMICILIO**

Razón social: ALLIANZ SEGUROS SA

Nit: 860026182 5

Domicilio principal: Bogotá D.C.

MATRÍCULA

Matrícula No. 00015517

Fecha de matrícula: 12 de abril de 1972

Último año renovado: 2023

Fecha de renovación: 22 de marzo de 2023

Grupo NIIF: Grupo I. NIIF Plenas.

UBICACIÓN

Dirección del domicilio principal: Cr 13 A No. 29 - 24

Municipio: Bogotá D.C.

Correo electrónico: notificacionesjudiciales@allianz.co

Teléfono comercial 1: 5188801

Teléfono comercial 2: No reportó.

Teléfono comercial 3: No reportó.

Página web: WWW.ALLIANZ.CO

Dirección para notificación judicial: Cr 13 A No. 29 - 24

Municipio: Bogotá D.C.

Correo electrónico de notificación:

notificacionesjudiciales@allianz.co

Teléfono para notificación 1: 5188801

Teléfono para notificación 2: No reportó.

Teléfono para notificación 3: No reportó.

La persona jurídica SI autorizó para recibir notificaciones personales a través de correo electrónico, de conformidad con lo establecido en los artículos 291 del Código General del Procesos y 67 del Código de Procedimiento Administrativo y de lo Contencioso

CERTIFICADO DE INSCRIPCIÓN DE DOCUMENTOS**Fecha Expedición: 4 de junio de 2023 Hora: 22:18:44**

Recibo No. AB23232078

Valor: \$ 7,200

CÓDIGO DE VERIFICACIÓN B232320783F3F9

Verifique el contenido y confiabilidad de este certificado, ingresando a www.ccb.org.co/certificadoselectronicos y digite el respectivo código, para que visualice la imagen generada al momento de su expedición. La verificación se puede realizar de manera ilimitada, durante 60 días calendario contados a partir de la fecha de su expedición.

Administrativo.

Bogotá (1).

Por Acta No. 553 de la Junta Directiva, del 18 de noviembre de 2003, inscrita el 24 de marzo de 2004 bajo el número 115219 del libro IX, la sociedad de la referencia se decretó la apertura de una sucursal en la ciudad de: Bogotá D.C.

Por Acta No. 690 de la Junta Directiva, del 24 de febrero de 2014, inscrita el 16 de julio de 2014 bajo el número 00236034 del libro VI, la sociedad de la referencia se decretó la apertura de una sucursal en la ciudad de: Bogotá D.C.

Por Acta No. 694 de la Junta Directiva, del 25 de junio de 2014, inscrita el 8 de enero de 2015 bajo el número 00241141 del libro VI, la sociedad de la referencia se decretó la apertura de una sucursal en la ciudad de: Bogotá D.C.

Por Acta No. 701 de la Junta Directiva, del 30 de enero de 2015, inscrita el 5 de junio de 2015 bajo el número 00246480 del libro VI, la sociedad de la referencia decretó la apertura de una sucursal en la ciudad de: Bogotá D.C.

REFORMAS ESPECIALES

Por Escritura Pública No. 1959 del 3 de marzo de 1997, Notaría 29 de Santafé de Bogotá, inscrita el 07 de marzo de 1997, bajo el No. 576957 del libro IX, la sociedad en referencia, absorbió mediante fusión a la: NACIONAL COMPAÑÍA DE SEGUROS GENERALES DE COLOMBIA S.A.

Por Escritura Pública No. 8774 del 01 de noviembre de 2001, de la Notaría 29 de Bogotá D.C., inscrita el 03 de diciembre de 2001 bajo el número 804526 del libro IX, la sociedad de la referencia absorbió mediante fusión a la sociedad CYBERSEGUROS DE COLOMBIA S.A., la cual se disuelve sin liquidarse.

CERTIFICADO DE INSCRIPCIÓN DE DOCUMENTOS**Fecha Expedición: 4 de junio de 2023 Hora: 22:18:44**

Recibo No. AB23232078

Valor: \$ 7,200

CÓDIGO DE VERIFICACIÓN B232320783F3F9

Verifique el contenido y confiabilidad de este certificado, ingresando a www.ccb.org.co/certificados/electronicos y digite el respectivo código, para que visualice la imagen generada al momento de su expedición. La verificación se puede realizar de manera ilimitada, durante 60 días calendario contados a partir de la fecha de su expedición.

Por Escritura Pública No. 676 de la Notaría 23 de Bogotá D.C., del 16 de marzo de 2012, inscrita el 20 de marzo de 2012 bajo el número 01617661 del libro IX, la sociedad de la referencia cambió su nombre de: ASEGURADORA COLSEGUROS SA, por el de: ALLIANZ SEGUROS SA.

ÓRDENES DE AUTORIDAD COMPETENTE

Que mediante Oficio No. 0714 del 28 de marzo de 2014, inscrito el 14 de abril de 2014 bajo el No. 00140557 del libro VIII, el Juzgado 23 Civil del circuito de Bogotá, comunicó que en el proceso ordinario No. 11001310302320140013500 de Arasely Johana Acosta Carrillo, Yesid Alexander Acosta Carrillo, Elvia Maria Carrillo De Acosta, Amparo Acosta Carrillo Y Angel Arbei Acosta Carrillo, contra Juan David Forero Casallas, ALLIANZ SEGUROS S.A., JORGE CORTES Y CIA LTDA ASESORES DE SEGUROS se decretó la inscripción de la demanda en la sociedad de la referencia.

Que mediante Oficio No. 1982/2014-00555 del 22 de septiembre de 2014, inscrito el 29 de octubre de 2014 bajo el No. 00144405 del libro VIII, el Juzgado 15 Civil del Circuito de Oralidad de Cali, comunicó que en el proceso verbal de responsabilidad Civil extracontractual No. 2014-00555 de Pablo Antonio Ruiz Alvarado, Luz Irene Gutiérrez, Hedí Fernando Ruiz Gutiérrez, se decretó la inscripción de la demanda en la sociedad de la referencia.

Que mediante Oficio No. 183 del 6 de febrero de 2015, inscrito el 12 de febrero de 2015 bajo el No. 00145857 del libro VIII, el Juzgado Promiscuo del Circuito de Guaduas, comunico que en el proceso ordinario de Yolanda Ochoa Sanchez y otros en contra de Jhon Jairo Isaza Castaño y otros se decretó la inscripción de la demanda en la sociedad de la referencia.

Que mediante Oficio No. 0139 del 29 de enero de 2015, inscrito el 12 de enero de 2015 bajo el No. 00145865 del libro VIII, el Juzgado 26 Civil del Circuito de Bogotá, comunico que en el proceso ordinario de responsabilidad Civil extracontractual No. 2014-

00543 de: Olimpo Díaz

Suescún, Ana Cecilia Suescún De Díaz y Olimpo Díaz, en nombre propio y en representación de su hijo menor Esteben Díaz Suescún, contra Julian Cardona Vargas, SERVIENTREGA SA., y ALLIANZ SEGUROS S.A., se decretó la inscripción de la demanda civil sobre la sociedad de la referencia.

CERTIFICADO DE INSCRIPCIÓN DE DOCUMENTOS**Fecha Expedición: 4 de junio de 2023 Hora: 22:18:44**

Recibo No. AB23232078

Valor: \$ 7,200

CÓDIGO DE VERIFICACIÓN B232320783F3F9

Verifique el contenido y confiabilidad de este certificado, ingresando a www.ccb.org.co/certificados/electronicos y digite el respectivo código, para que visualice la imagen generada al momento de su expedición. La verificación se puede realizar de manera ilimitada, durante 60 días calendario contados a partir de la fecha de su expedición.

Que mediante Oficio No. 1439 del 28 de septiembre de 2015, inscrito el 2 de octubre de 2015 bajo el No. 00150694 del libro VIII, el Juzgado 4 Civil del circuito ampliación sistema procesal oral de montería/córdoba, comunico que en el proceso verbal de mayor cuantía No. 2015-

00165 de Yuris Paola Martinez Esquivel y Rafael Euclides Martinez contra Hector Dario Villadiego Sanchez, la EMPRESA SOFAN INGENIEROS S.A.S., y la ALLIANZ SEGUROS S.A. (con amparo de pobreza), se decretó la inscripción de la demanda en la sociedad de la referencia.

Que mediante Oficio No. J9cc-

00106 del 22 de enero de 2016, inscrito

el 29 de enero de 2016 bajo el No. 00152401 del libro VIII, el Juzgado Noveno Civil del Circuito de Cartagena, comunico que en el proceso demanda ordinaria de responsabilidad-civil extracontractual

No. 13-001-31-21-001-2014-00131-

00 de Luis Enrique Hernandez

Martinez, se decretó la inscripción de la demanda en la sociedad de la referencia.

Que mediante Oficio No. 1343 del 04 de mayo de 2016 inscrito el 08 de junio de 2016 bajo el No. 00154027 del libro VIII, el Juzgado 5 Civil del Circuito de Bogotá, comunico que en el proceso ordinario de responsabilidad civil extracontractual de Adalgiza Bejarano Ruiz, Mario Sory Echeverry Sanchez, Jorgue Enrique Bejarano Osorio, Graciela Ruiz De Bejarano y Jonathan Alexis Echeverry Bejarano contra Diego López Peña y ALLIANZ SEGUROS S.A se decretó la inscripción de la demanda en la sociedad de la referencia.

Que mediante Oficio No. 0811 del 12 de mayo de 2016 inscrito el 17 de junio de 2016 bajo el No.00154184 del libro VIII el Juzgado 26 Civil del Circuito de Bogotá comunico que en el proceso verbal No. 2015-

00407 de Yuli Paola Bermudez Avila y Jose Daniel Martinez Diaz

contra Jorge Andres Gonzalez, Adriana Alexandra Cantor Rimolo y ALLIANZ SEGUROS S.A. Se decretó la inscripción de la demanda en la sociedad de la referencia.

Que mediante Oficio No. 0530 del 23 de febrero de 2016, inscrito el 10 de enero de 2017 bajo el No. 00158207 del libro VIII, el Juzgado 21 Civil Municipal de Santiago de Cali, comunico Que en el proceso declarativo de: Harold Edison Ordoñez, contra: ALLIANZ SEGUROS S.A., se decretó la inscripción de la demanda Civil sobre la sociedad de la referencia.

CERTIFICADO DE INSCRIPCIÓN DE DOCUMENTOS**Fecha Expedición: 4 de junio de 2023 Hora: 22:18:44**

Recibo No. AB23232078

Valor: \$ 7,200

CÓDIGO DE VERIFICACIÓN B232320783F3F9

Verifique el contenido y confiabilidad de este certificado, ingresando a www.ccb.org.co/certificados/electronicos y digite el respectivo código, para que visualice la imagen generada al momento de su expedición. La verificación se puede realizar de manera ilimitada, durante 60 días calendario contados a partir de la fecha de su expedición.

Que mediante Oficio No. 0355 del 5 de abril de 2017, inscrito el 24 de mayo de 2017 bajo el No. 00160480 del libro VIII, el Juzgado Sexto Civil del Circuito de Sincelejo, comunico Que en el proceso responsabilidad Civil extracontractual, de: Gerardo Maria Gomez Ramirez, Luis Alberto Gomez Ramirez, Marta Ofelia Gomez Ramirez y Darlo De Jesus Gomez Ramirez, contra: NELSON ENRIQUE LOPEZ, TRANSPORTES SAFERBO S.A. y ALLIANZ SEGUROS S.A., se decretó la inscripción de la demanda Civil sobre la sociedad de la referencia.

Que mediante Oficio No. 2571 del 27 de julio de 2017, inscrito el 31 de julio de 2017 bajo el registro No. 00161682 del libro VIII, el Juzgado 2 Civil del Circuito de Palmira - Valle del Cauca, comunico que en el proceso de responsabilidad Civil extracontractual No. 76 520 31 03 002 2017 00085 00, de: Esther Nadia Rojas Balcazar y otros, contra: ALLIANZ SEGUROS S.A.; se decretó la inscripción de la demanda Civil sobre la sociedad de la referencia.

Que mediante Oficio No. 3027 del 25 de septiembre de 2017, inscrito el 17 de octubre de 2017 bajo el registro No. 00163650 del libro VIII, el Juzgado Catorce Civil del Circuito de Cali, comunico Que en el proceso declarativo No. 76-001-31-03-014-2017-00205-00, de: Maria Esneda Vernaza Prado, Benyi Julieth Vernaza y Tania Constanza Henao Vernaza contra: Hector Efrain Ortega Romero, BLANCO Y NEGRO MASIVO S.A y ALLIANZ SEGUROS S.A. se decretó la inscripción de la demanda sobre la sociedad de la referencia.

Que mediante Oficio No. 1354 del 22 de noviembre de 2017, inscrito 5 de diciembre de 2017 bajo el registro No. 00164808 del libro VIII, el Juzgado 1 Civil del Circuito de Cali, comunico que en el proceso verbal de Yeison David Causil Polo y Ingrid Johana Causil Polo apoderado Jose Nicolas Doria Guerra contra ALLIANZ SEGUROS S.A., y CARLOS GUSTAVO AYAZO SIERRA., se decretó la inscripción de la demanda sobre la sociedad de la referencia.

Que mediante Oficio No. 0472 del 10 de abril de 2018, inscrito el 25 de abril de 2018 bajo el No. 00167654 del libro VIII, el Juzgado Primero Promiscuo del Circuito de Sabanalarga - Atlántico, comunicó que en el proceso ordinario de responsabilidad Civil extracontractual No. 0282-2017 de: Carlos Manuel Salazar Iglesias y otros contra: COOPERATIVA DE TRANSPORTADORES DE SABANALARGA ATLÁNTICO "COOTRANSA LTDA" y otros, se decretó la inscripción de la demanda en la sociedad

CERTIFICADO DE INSCRIPCIÓN DE DOCUMENTOS**Fecha Expedición: 4 de junio de 2023 Hora: 22:18:44**

Recibo No. AB23232078

Valor: \$ 7,200

CÓDIGO DE VERIFICACIÓN B232320783F3F9

Verifique el contenido y confiabilidad de este certificado, ingresando a www.ccb.org.co/certificadoselectronicos y digite el respectivo código, para que visualice la imagen generada al momento de su expedición. La verificación se puede realizar de manera ilimitada, durante 60 días calendario contados a partir de la fecha de su expedición.

de la referencia.

Que mediante Oficio No. 0896 del 28 de junio de 2018, inscrito el 10 de julio de 2018 bajo el No. 00169535 del libro VIII, el Juzgado 11 Civil del Circuito de Bucaramanga - Santander, comunicó que en el proceso verbal No. 68001-31-03-011-2018-00116-00 de: Jose Alfredo

Hernandez Rodriguez, contra: Custodio Muñoz Sanabria, ALLIANZ SEGUROS S.A. Y COVOLCO se decretó la inscripción de la demanda en la sociedad de la referencia.

Que mediante Oficio No. 1169-2018-00049-00 del 16 de julio de 2018, inscrito el 16 de agosto de 2018 bajo el No. 00170530 del libro VIII, el Juzgado Primero Civil del Circuito de Sincelejo (Sucre), comunicó Que en el proceso ordinario de responsabilidad Civil extracontractual No. 2018-00049-00 de: Jorge Alberto Gutierrez Lamadrid, contra: la ALLIANZ SEGUROS S.A., representada por Santiago Lozano Cifuentes y los señores Jhon Jaime de Jesus Paniagua y Nancy Florida Jiménez Ochoa, se decretó la inscripción de la demanda en la sociedad de la referencia.

Que mediante Oficio No. 1595 del 11 de septiembre de 2018, inscrito el 1 de octubre de 2018 bajo el No. 00171471 del libro VIII, el Juzgado 34 Civil del Circuito de Bogotá D.C., de oralidad, comunicó que en el proceso verbal de mayor cuantía No. 2018-242 de Pedro Antonio Balcerero Moreno, María Delfina Cárdenas Ibáñez y Fabio Antonio Balcerero Cárdenas contra José Joaquín Barbosa Gordo, José Agustín Ardila Ardila, COGECAR S.A.S., y ALLIANZ SEGUROS S.A., se decretó la inscripción de la demanda en la sociedad de la referencia.

Que mediante Oficio No. 1454 del 23 de julio de 2018, inscrito el 4 de octubre de 2018 bajo el No. 00171556 del libro VIII, el Juzgado tercero Civil del circuito de montería - córdoba, comunicó Que en el proceso verbal No. 23-001-31-03-003-2018-001122-00 de: Alaim Olascoaga Espitia, ALLIANZ SEGUROS S.A., y otros, se decretó la inscripción de la demanda en la sociedad de la referencia.

Que mediante Oficio No. 1505 del 21 de mayo de 2019, inscrito el 7 de Junio de 2019 bajo el No. 00177067 del libro VIII, el Juzgado 2 Civil del Circuito de Neiva (Huila), comunicó que en el proceso verbal responsabilidad civil extracontractual No. 41001-31-03-002-2019-00021-00 de: José Balmore Zuluaga Garcia y otra,

contra: Salomón Serrato Suarez y otros, se decretó la inscripción de

CERTIFICADO DE INSCRIPCIÓN DE DOCUMENTOS**Fecha Expedición: 4 de junio de 2023 Hora: 22:18:44**

Recibo No. AB23232078

Valor: \$ 7,200

CÓDIGO DE VERIFICACIÓN B232320783F3F9

Verifique el contenido y confiabilidad de este certificado, ingresando a www.ccb.org.co/certificadoselectronicos y digite el respectivo código, para que visualice la imagen generada al momento de su expedición. La verificación se puede realizar de manera ilimitada, durante 60 días calendario contados a partir de la fecha de su expedición.

la demanda en la sociedad de la referencia.

Que mediante Oficio No. 1.508 del 13 de junio de 2019, inscrito el 19 de Junio de 2019 bajo el No. 00177385 del libro VIII, el Juzgado 3 Civil del Circuito de Buenaventura (Valle del Cauca, comunicó que en la demanda declarativa de: Anuncio Reyes Córdoba y Otros, contra: ALLIANZ SEGUROS S.A y otros, se decretó la inscripción de la demanda en la sociedad de la referencia.

Que mediante Oficio No. 0694 del 03 de julio de 2019, inscrito el 9 de Julio de 2019 bajo el No. 00177971 del libro VIII, el Juzgado 2 Civil del Circuito De Buga (Valle del Cauca), comunicó que en el proceso verbal - acción directa de la víctima del siniestro contra el asegurado No. 76-111-31-03-002-2019-00021-

00 de: Orfilia Soto

Cardenas CC. 29.540.974 en nombre propio y de los menores Valery Sofía Gutierrez Carvajal y Kenned Andres Frades Carvajal, contra: ALLIANZ SEGUROS S.A., se decretó la inscripción de la demanda en la sociedad de la referencia.

Que mediante Oficio No. 2212 del 05 de agosto de 2019, inscrito el 18 de Octubre de 2019 bajo el No. 00180726 del libro VIII, el Juzgado 2 Civil del Circuito De Palmira (Valle del Cauca), comunicó que en el proceso declarativo de responsabilidad extracontractual No. 76-520-31-03-002-2019-00107-

00 de: Balbina Hernández Rentería CC.

31.627.743, Claribel Golu Carabalí CC. 1.113.679.935, Jhon Janner Golu Hernández CC. 1.114.898.780, Norbey Hernández Rentería CC.94.040.315, Nidia Hernández Rentería CC. 29.504.091, Angélica María Hernández Rentería CC. 29.506.399, Lucrecia Hernández Rentería CC. 16.893.398, Darwin Andrés Hernández Rentería CC. 1.114.884.887, Nilson Hernández Rentería CC. 16.888.525, Jose Abad Hernández CC. 6.303.006, Mará Lucrecia Rentería CC. 29.498.791, Contra: INGENIO MARIA LUISA SA, ALLIANZ SEGUROS SA, Jose Fernando Córdoba Ruiz CC. 16.881.997, se decretó la inscripción de la demanda en la sociedad de la referencia.

Mediante Oficio No. 1353 del 04 de diciembre de 2020, el Juzgado 6 Civil del Circuito de Bucaramanga (Santander), ordenó la inscripción de la demanda en la sociedad de la referencia dentro del proceso verbal No. 680013103006 2020 00233 00 de Jose Maria Aparicio Riaño CC. 96.186.186, Nayeth Zulay Altamar Villegas CC. 49.556.901, Jonathan Fabian Aparicio Altamar CC. 1.007.891.005 y Estebana del Carmen Villegas CC. 26.731.829, Contra: Ivan Mauricio Torres Cortes

CERTIFICADO DE INSCRIPCIÓN DE DOCUMENTOS**Fecha Expedición: 4 de junio de 2023 Hora: 22:18:44**

Recibo No. AB23232078

Valor: \$ 7,200

CÓDIGO DE VERIFICACIÓN B232320783F3F9

Verifique el contenido y confiabilidad de este certificado, ingresando a www.ccb.org.co/certificadoselectronicos y digite el respectivo código, para que visualice la imagen generada al momento de su expedición. La verificación se puede realizar de manera ilimitada, durante 60 días calendario contados a partir de la fecha de su expedición.

CC. 2.996.595, SOLUTRANS SAS y ALLIANZ SEGUROS SA, la cual fue inscrita en esta Cámara de Comercio el 10 de Diciembre de 2020 bajo el No. 00186827 del libro VIII.

Mediante Oficio No. 651 del 27 de enero de 2021, el Juzgado 13 Civil del Circuito Oral de Barranquilla (Atlántico), ordenó la inscripción de la demanda en la sociedad de la referencia dentro del proceso No. 08001315301320200006200 de Wuendy Yulani Robles Mendoza CC. 55.223.859 y otros, Contra: COOPERATIVA INTEGRAL DE TRANSPORTADORES DEL LITORAL y otros, la cual fue inscrita en esta Cámara de Comercio el 29 de Enero de 2021 bajo el No. 00187347 del libro VIII.

Mediante Oficio No. 328 del 15 de marzo de 2021, el Juzgado 04 Civil del Circuito de Bucaramanga (Santander), ordenó la inscripción de la demanda en la sociedad de la referencia dentro del proceso verbal - responsabilidad civil extracontractual No. 6800131030042020-00289-00

de: Luis Eduardo Ramirez Castro CC. 12225368, Yadira Cuadros Torres CC. 28168735, Jaime Darío Ángulo Cuadros CC. 1005131740, Mayra Julieth Ángulo Cuadros CC. 1095825963; contra: Otto Éli Sierra Hernandez CC. 13817562, Jhon Fredy Sierra Pulido CC. 91516371, MOTOTRANSPORTAMOS SAS, ALLIANZ SEGUROS SA, la cual fue inscrita en esta Cámara de Comercio el 18 de Marzo de 2021 bajo el No. 00188152 del libro VIII.

Mediante Oficio No. 0359 del 08 de abril de 2021, el Juzgado 02 Civil del Circuito de Montería (Córdoba) ordenó la inscripción de la demanda en la sociedad de la referencia dentro del proceso ejecutivo singular No. 230013103002-2020-00188-00 de Sirlis Saudith Sánchez

Fabra CC. 1067901215, Taliana Perdomo Sánchez CC. 1.068.427.991, Rafael Enrique Sánchez Fabra CC. 1.062.985.980, María Nury Montiel Anaya CC. 25.806.163 y Juan Bautista Perdomo Lugo CC. 3.959.984, Contra: Nilson Uriel Parra Vargas CC. 74.357.084, Jósefina Chavez Campo CC. 63461119 COOPERATIVA DE TRANSPORTES DE TANQUES Y CAMIONES PARA COLOMBIA y ALLIANZ SEGUROS S.A, la cual fue inscrita en esta Cámara de Comercio el 14 de Abril de 2021 bajo el No. 00188601 del libro VIII.

Mediante Oficio No. 0373 del 10 de mayo de 2021, el Juzgado Civil del Circuito de Chocontá (Cundinamarca), ordenó la inscripción de la demanda en la sociedad de la referencia dentro del proceso verbal - responsabilidad civil extracontractual No. 2020-0085-00 de Hernan

Oswaldo Fajardo Rodriguez y otra, Contra: Wilson Rincon Espinosa y

CERTIFICADO DE INSCRIPCIÓN DE DOCUMENTOS**Fecha Expedición: 4 de junio de 2023 Hora: 22:18:44**

Recibo No. AB23232078

Valor: \$ 7,200

CÓDIGO DE VERIFICACIÓN B232320783F3F9

Verifique el contenido y confiabilidad de este certificado, ingresando a www.ccb.org.co/certificados/electronicos y digite el respectivo código, para que visualice la imagen generada al momento de su expedición. La verificación se puede realizar de manera ilimitada, durante 60 días calendario contados a partir de la fecha de su expedición.

otros, la cual fue inscrita en esta Cámara de Comercio el 21 de Mayo de 2021 bajo el No. 00189834 del libro VIII.

Mediante Oficio No. 477 del 02 de junio de 2021, el Juzgado 01 Civil del Circuito de Garzón (Huila), inscrito el 11 de Junio de 2021 con el No. 00190150 del libro VIII, ordenó la inscripción de la demanda en la sociedad de la referencia dentro del proceso verbal de responsabilidad civil extracontractual No. 41-298-31-03-001-2021-00030-00 de Contanza Carvajal Quintero CC.1 .077.855.695, quien actúa en nombre propio y en representación de su menor hija Danna Fernanda Carvajal Carvajal; Gloria Quintero Yucuma CC.55.062.410, Iván Carvajal Blásquez CC. 12.190.693, Iván Carvajal Quintero CC. 1.007.865.942, Rossana Carvajal Quintero CC. 1.077.869.008 y Yury Marcela Carvajal Quintero CC. 1.077.865.630, contra Jesús Meñaca González CC. 7.731 .057, Nelson Castillo Rubiano CC. 12.190.304 y ALLIANZ SEGUROS.

Mediante Oficio Sin Num del 09 de junio de 2021, el Juzgado 01 Civil del Circuito de Oralidad de Cali (Valle del Cauca), inscrito el 21 de Junio de 2021 con el No. 00190294 del libro VIII, ordenó la inscripción de la demanda en la sociedad de la referencia dentro del proceso responsabilidad civil extracontractual No. 760013103001-2021-00098-00 de Elizabeth Cordoba Jaramillo, Jose Stevan Cordoba Jaramillo, Martha Cecilia Ladino, Contra: SPECTRA INGENIERIA LTDA, ALLIANZ SEGUROS SA, Jaime Alberto Acevedo Hernandez.

Mediante Oficio No. 776 del 14 de octubre de 2021, el Juzgado 4 Civil del Circuito de Cali (Valle del Cauca), inscrito el 20 de Octubre de 2021 con el No. 00192267 del libro VIII, ordenó la inscripción de la demanda en la sociedad de la referencia dentro del proceso verbal responsabilidad civil extracontractual No. 76001-31-03-004-2021-00171-00 de Jose Miguel Salcedo Adrada CC. 1.143.997.040, Jose Blaudemir Salcedo Ochoa CC. 16.688.833, Luz Aida Adradazambony CC. 29.119.151, Sandra Milena Salcedo Adrada CC. 1.143.933.718, Contra: Claudia Patricia Cardenas Carvajal CC. 76.779.482, Jaime Andres Moreno Suarez CC. 94.489.959, ALLIANZ SEGUROS SA.

Mediante Oficio No. 003 del 17 de enero de 2022, el Juzgado 3 Civil del Circuito de Palmira (Valle del Cauca), inscrito el 20 de Enero de 2022 con el No. 00194737 del libro VIII, ordenó la inscripción de la demanda en la sociedad de la referencia dentro del proceso verbal de

CERTIFICADO DE INSCRIPCIÓN DE DOCUMENTOS

Fecha Expedición: 4 de junio de 2023 Hora: 22:18:44

Recibo No. AB23232078

Valor: \$ 7,200

CÓDIGO DE VERIFICACIÓN B232320783F3F9

Verifique el contenido y confiabilidad de este certificado, ingresando a www.ccb.org.co/certificadosselectronicos y digite el respectivo código, para que visualice la imagen generada al momento de su expedición. La verificación se puede realizar de manera ilimitada, durante 60 días calendario contados a partir de la fecha de su expedición.

responsabilidad civil extracontractual No.
76520-31-03-003-2021-00139-
00 de Mitchell Alexander Cuellar Suarez
CC. 1 .113.524.554, Miller Elías Suárez Delgado CC. 94.277.051,
Andrea Suárez Delgado CC. 1.113.695.223, Nilsa Del Carmen Suárez
Delgado CC.66.879.352, Ninfa Del Carmen Suarez Delgado CC.
66.874.728, Yohan David Getial Suárez CC. 1.113.530.008, Steven
Suarez Delgado CC. 1.113.521.469, Elías Miguel Betancourt Suarez
CC.94.041.241, Sandra Patricia Torres Suarez CC. 1.113.538.812, Yury
Esneida Suarez Delgado CC. 29.346.732, María Cenilvia Suarez Delgado
CC. 66.968.214, Wilson Alejandro Marín Suárez CC.1.113.536.159,
Esneida Bellanida Suárez Delgado CC.29.359.415, Dora Anayerli
Arboleda Suárez CC.1.005.892.927, John Jairo Molina Suarez CC.
94.044.186, Marlene Suarez Delgado CC. 66.754.424, Cristian Fabián
Arredondo Suarez CC. 1.007.012.184, Yessika Marcela Arredondo Suárez
CC. 1.085.324.703, Jairo Miguel Suárez Delgado CC. 6.227.031, Nithare
Suárez Florez CC. 29.351.692, Jairo Andres Suárez Florez CC.
1.113.514.252, Alejandra Suárez Florez CC. 1.113.526.820, María
Brigitte Suárez Delgado CC. 66.968.328, María Camila Milindre Suarez
CC. 1.007.500.685, Ahily Melissa Vélez Suárez CC. 1.109.191.110,
Liceth Tatiana Rodriguez Suárez CC. 1.113.519.921, Carlos Andres
Rodriguez Suarez CC. 1.113.529.831, Luis Fernando Marín Suárez CC.
1.105.366.332, Contra: William Zapata Ramirez CC.10.556.318,
TRANSPORTE ADECUACION Y VIAS G G S.A.S., ALLIANZ SEGUROS S.A.

Mediante Oficio No. 0302 del 20 de mayo de 2022, el Juzgado 13 Civil
del Circuito de Cali (Valle del Cauca), inscrito el 2 de Agosto de
2022 con el No. 00198764 del libro VIII, ordenó la inscripción de la
demanda en la sociedad de la referencia, dentro del proceso verbal de
responsabilidad extracontractual No. 76001-31-03-013-2022-00144-
00 de
Nubia Paola Bonilla en nombre propio y representación de su hija
Dannat Zharit Perez Bonilla, Wilmar Perez Torres y Jaqueline Torres
Saldaña Contra: Francisco Javier Velasquez Franco C.C. 16.448.606 y
ALLIANZ SEGUROS S.A. NIT. 860.026.182-5.

Mediante Oficio No. 999 del 28 de septiembre de 2022, el Juzgado
Civil del Circuito de Aguachica (Cesar), inscrito el 30 de Septiembre
de 2022 con el No. 00200419 del libro VIII, ordenó la inscripción de
la demanda en la sociedad de la referencia, dentro del proceso
responsabilidad civil extracontractual No.
20-011-31-03-001-2022-00210-
00 de Elmer Enrique Cantillo Cantillo
C.C. 84005677, José David Cantillo Charris C.C. 1140878599, Nelis
Marina Charris Castro C.C. 57301797, Contra: José Julian Uribe Pareja

CERTIFICADO DE INSCRIPCIÓN DE DOCUMENTOS**Fecha Expedición: 4 de junio de 2023 Hora: 22:18:44**

Recibo No. AB23232078

Valor: \$ 7,200

CÓDIGO DE VERIFICACIÓN B232320783F3F9

Verifique el contenido y confiabilidad de este certificado, ingresando a www.ccb.org.co/certificados/electronicos y digite el respectivo código, para que visualice la imagen generada al momento de su expedición. La verificación se puede realizar de manera ilimitada, durante 60 días calendario contados a partir de la fecha de su expedición.

C.C. 8462955, Jorge Alexander Uribe Pareja C.C. 8464397 y ALLIANZ SEGUROS Nit. 8600261825.

Mediante Oficio No. O-257 del 27 de abril de 2022, el Juzgado Segundo Civil del Circuito Montería (Cordoba), inscrito el 24 de Octubre de 2022 con el No. 00200725 del libro VIII, ordenó la inscripción de la demanda en la sociedad de la referencia, dentro del proceso verbal de responsabilidad civil extracontractual No. 230013103002-2022-00063-00 de Yorledys Isabel Sibaja Velásquez C.C. 1.064.312.237 y otros, contra Luz Marina Cogollo Ortega C.C. 34.963.691, Saul Miguel Pérez Sánchez C.C. 6.661.408 y ALLIANZ SEGUROS S.A. NIT. 860.026.182-5.

Mediante Oficio No. 0988 del 25 de enero de 2023, el Juzgado 32 Civil Municipal de Bogotá D.C., inscrito el 8 de Febrero de 2023 con el No. 00203119 del libro VIII, ordenó la inscripción de la demanda en la sociedad de la referencia, dentro del proceso verbal No. 1100140030-32-2021-01022-00 de Nidia Acuña Villabón C.C. 28.684.352, contra COMPAÑÍA DE SEGUROS ALLIANZ SEGUROS S.A. NIT. 860.026.182-5.

Mediante Oficio No. 260 del 30 de marzo de 2023, el Juzgado 02 Civil del Circuito de Pereira (Risaralda), inscrito el 4 de Abril de 2023 con el No. 00205290 del libro VIII, ordenó la inscripción de la demanda en la sociedad de la referencia, dentro del proceso Verbal de Responsabilidad Civil Extracontractual No. 66001-31-03-002-2022-00641-00 de Constanza Londoño Buenaventura C.C. 25.154.069, contra QUALITY GROUP CONSTRUCTORES S.A. NIT. 901.031.711-1 y ALLIANZ SEGUROS S.A. NIT. 860.026.182-5.

Mediante Oficio No. 781 del 12 de mayo de 2023, el Juzgado 4 Civil Municipal de Montería (Córdoba), inscrito el 29 de Mayo de 2023 con el No. 00206607 del libro VIII, ordenó la inscripción de la demanda en la sociedad de la referencia, dentro del proceso verbal - responsabilidad civil extracontractual de menor cuantía No. 23-001-40-03-004-2023-00114-00 de Estelida del Socorro Osorio Rodríguez C.C. 1.003.078.179, contra Jaime Luis Mojica Silva C.C. 7.604.676, BANCO BBVA NIT. 860.003.020-1, TRANSOIL DE COLOMBIA S.A.S. NIT. 900.962.819-7 y ALLIANZ SEGUROS S.A. NIT. 860.026.182-5.

Mediante Oficio No. 422 del 03 de mayo de 2023, el Juzgado 01 Civil Circuito de Valledupar (Cesar) inscrito el 30 de Mayo de 2023 con el No. 00206628 del libro VIII, ordenó la inscripción de la demanda en

la sociedad de la referencia, dentro del proceso declarativa verbal



CERTIFICADO DE INSCRIPCIÓN DE DOCUMENTOS**Fecha Expedición: 4 de junio de 2023 Hora: 22:18:44**

Recibo No. AB23232078

Valor: \$ 7,200

CÓDIGO DE VERIFICACIÓN B232320783F3F9

Verifique el contenido y confiabilidad de este certificado, ingresando a www.ccb.org.co/certificadosselectronicos y digite el respectivo código, para que visualice la imagen generada al momento de su expedición. La verificación se puede realizar de manera ilimitada, durante 60 días calendario contados a partir de la fecha de su expedición.

de responsabilidad civil extracontractual No. 2002103100120220019200 de Sulma Quintero Soto, Daniela Quintero Soto, Amineily Quintero Soto, Yuracid Quintero Soto, Jason Eli Quintero Soto, Vereine Quintero Soto, contra Luis Miguel Urzola Corrales, Iván José Maestre Aroca, Betsy Aliñe Charriis Palacio, ALLIANZ SEGUROS S.A. NIT. 860.026.182-5. Límite de la cuantía: \$ 540.000.000.

TÉRMINO DE DURACIÓN

La persona jurídica no se encuentra disuelta y su duración es hasta el 31 de diciembre de 2100.

OBJETO SOCIAL

El objeto de la sociedad, es celebrar y ejecutar diversas, modalidades de contratos de seguro y reaseguro, aceptando o cediendo riesgos que, de acuerdo con la ley y la técnica aseguradora, pueden ser materia de este contrato. En desarrollo de su objeto social, la sociedad podrá invertir su capital y sus reservas de acuerdo con las normas legales que regulan el funcionamiento de las compañías de seguros, arrendar, hipotecar, pignorar y enajenar cualquier terma toda clase de bienes muebles, inmuebles o semovientes; girar; endosar, aceptar, descontar, adquirir, garantizar, protestar, dar en prenda o garantía y recibir en pago toda clase de instrumentos negociables o efectos de comercio; dar o recibir dinero en préstamo con o sin intereses; celebrar contratos de sociedad con otras personas que tengan objetos análogos o conexos y que en alguna forma tiendan al cumplimiento del objeto principal. Podrá también garantizar por medió de fianzas, prendas, hipotecas y depósitos, sus obligaciones propias u obligaciones de terceros, si ello fuere legalmente posible, realizar operaciones de libranza y, en general, ejecutar todos aquellos actos y celebrar todos los contratos que se relacionen con el objeto social y que se encuentren autorizados por las disposiciones legales que reglamentan la inversión del capital y la reserva de las compañías de seguros.

CAPITAL

CERTIFICADO DE INSCRIPCIÓN DE DOCUMENTOS**Fecha Expedición: 4 de junio de 2023 Hora: 22:18:44**

Recibo No. AB23232078

Valor: \$ 7,200

CÓDIGO DE VERIFICACIÓN B232320783F3F9

Verifique el contenido y confiabilidad de este certificado, ingresando a www.ccb.org.co/certificadoselectronicos y digite el respectivo código, para que visualice la imagen generada al momento de su expedición. La verificación se puede realizar de manera ilimitada, durante 60 días calendario contados a partir de la fecha de su expedición.

*** CAPITAL AUTORIZADO ***

Valor : \$102.500.000.000,00
No. de acciones : 10.250.000.000,00
Valor nominal : \$10,00

*** CAPITAL SUSCRITO ***

Valor : \$82.334.522.790,00
No. de acciones : 8.233.452.279,00
Valor nominal : \$10,00

*** CAPITAL PAGADO ***

Valor : \$82.334.522.790,00
No. de acciones : 8.233.452.279,00
Valor nominal : \$10,00

NOMBRAMIENTOS**ÓRGANO DE ADMINISTRACIÓN****JUNTA DIRECTIVA****PRINCIPALES**

CARGO	NOMBRE	IDENTIFICACIÓN
Primer Renglon	Gonzalo De Jesus Sanin Posada	C.C. No. 19216312
Segundo Renglon	Javier Bernat Domenech	P.P. No. PAG665171
Tercer Renglon	Jaime Francisco Paredes Garcia	C.C. No. 79142562
Cuarto Renglon	David Alejandro Colmenares Spence	C.C. No. 80470041
Quinto Renglon	Maria Victoria Riaño Salgar	C.C. No. 39684107

SUPLENTE

CARGO	NOMBRE	IDENTIFICACIÓN
Primer Renglon	Ricardo Velez Ochoa	C.C. No. 79470042

CERTIFICADO DE INSCRIPCIÓN DE DOCUMENTOS**Fecha Expedición: 4 de junio de 2023 Hora: 22:18:44**

Recibo No. AB23232078

Valor: \$ 7,200

CÓDIGO DE VERIFICACIÓN B232320783F3F9

Verifique el contenido y confiabilidad de este certificado, ingresando a www.ccb.org.co/certificadoselectronicos y digite el respectivo código, para que visualice la imagen generada al momento de su expedición. La verificación se puede realizar de manera ilimitada, durante 60 días calendario contados a partir de la fecha de su expedición.

Segundo Renglon	Lidia Mireya Pilonieta	C.C. No. 41490054
	Rueda	
Tercer Renglon	Santiago Lozano	C.C. No. 79794934
	Cifuentes	
Cuarto Renglon	Tatiana Gaona Corredor	C.C. No. 1020743736
Quinto Renglon	Olga Lucia Martinez	C.C. No. 31981346
	Murgueitio	

Por Acta No. 98 del 15 de junio de 2010, de Asamblea de Accionistas, inscrita en esta Cámara de Comercio el 7 de septiembre de 2010 con el No. 01411900 del Libro IX, se designó a:

SUPLENTE

CARGO	NOMBRE	IDENTIFICACIÓN
Segundo Renglon	Lidia Mireya Pilonieta	C.C. No. 41490054
	Rueda	

Por Acta No. 118 del 27 de marzo de 2015, de Asamblea de Accionistas, inscrita en esta Cámara de Comercio el 9 de julio de 2015 con el No. 01955275 del Libro IX, se designó a:

SUPLENTE

CARGO	NOMBRE	IDENTIFICACIÓN
Primer Renglon	Ricardo Velez Ochoa	C.C. No. 79470042

Por Acta No. 124 del 8 de septiembre de 2017, de Asamblea de Accionistas, inscrita en esta Cámara de Comercio el 29 de septiembre de 2017 con el No. 02263855 del Libro IX, se designó a:

PRINCIPALES

CARGO	NOMBRE	IDENTIFICACIÓN
Cuarto Renglon	David Alejandro Colmenares Spence	C.C. No. 80470041

Por Acta No. 129 del 27 de marzo de 2019, de Asamblea de Accionistas, inscrita en esta Cámara de Comercio el 23 de agosto de 2019 con el No. 02498874 del Libro IX, se designó a:

PRINCIPALES

CERTIFICADO DE INSCRIPCIÓN DE DOCUMENTOS**Fecha Expedición: 4 de junio de 2023 Hora: 22:18:44**

Recibo No. AB23232078

Valor: \$ 7,200

CÓDIGO DE VERIFICACIÓN B232320783F3F9

Verifique el contenido y confiabilidad de este certificado, ingresando a www.ccb.org.co/certificados/electronicos y digite el respectivo código, para que visualice la imagen generada al momento de su expedición. La verificación se puede realizar de manera ilimitada, durante 60 días calendario contados a partir de la fecha de su expedición.

CARGO	NOMBRE	IDENTIFICACIÓN
Primer Renglon	Gonzalo De Jesus Sanin Posada	C.C. No. 19216312
Tercer Renglon	Jaime Francisco Paredes Garcia	C.C. No. 79142562

SUPLENTE

CARGO	NOMBRE	IDENTIFICACIÓN
Tercer Renglon	Santiago Lozano Cifuentes	C.C. No. 79794934

Por Acta No. 132 del 27 de marzo de 2020, de Asamblea de Accionistas, inscrita en esta Cámara de Comercio el 27 de agosto de 2020 con el No. 02610026 del Libro IX, se designó a:

PRINCIPALES

CARGO	NOMBRE	IDENTIFICACIÓN
Segundo Renglon	Javier Bernat Domenech	P.P. No. PAG665171

Por Acta No. 134 del 12 de julio de 2021, de Asamblea de Accionistas, inscrita en esta Cámara de Comercio el 20 de abril de 2022 con el No. 02816968 del Libro IX, se designó a:

PRINCIPALES

CARGO	NOMBRE	IDENTIFICACIÓN
Quinto Renglon	Maria Victoria Riaño Salgar	C.C. No. 39684107

SUPLENTE

CARGO	NOMBRE	IDENTIFICACIÓN
Quinto Renglon	Olga Lucia Martinez Murgueitio	C.C. No. 31981346

Por Acta No. 133 del 29 de marzo de 2021, de Asamblea de Accionistas,

CERTIFICADO DE INSCRIPCIÓN DE DOCUMENTOS**Fecha Expedición: 4 de junio de 2023 Hora: 22:18:44**

Recibo No. AB23232078

Valor: \$ 7,200

CÓDIGO DE VERIFICACIÓN B232320783F3F9

Verifique el contenido y confiabilidad de este certificado, ingresando a www.ccb.org.co/certificados/electronicos y digite el respectivo código, para que visualice la imagen generada al momento de su expedición. La verificación se puede realizar de manera ilimitada, durante 60 días calendario contados a partir de la fecha de su expedición.

inscrita en esta Cámara de Comercio el 10 de enero de 2023 con el No. 02920360 del Libro IX, se designó a:

SUPLENTE

CARGO	NOMBRE	IDENTIFICACIÓN
Cuarto Renglon	Tatiana Gaona Corredor	C.C. No. 1020743736

REVISORES FISCALES

Por Acta No. 126 del 23 de marzo de 2018, de Asamblea de Accionistas, inscrita en esta Cámara de Comercio el 14 de junio de 2018 con el No. 02349104 del Libro IX, se designó a:

CARGO	NOMBRE	IDENTIFICACIÓN
Revisor Fiscal Persona Juridica	PWC CONTADORES AUDITORES SAS	Y N.I.T. No. 900943048 4

Por Documento Privado del 16 de abril de 2018, de Revisor Fiscal, inscrita en esta Cámara de Comercio el 14 de junio de 2018 con el No. 02349105 del Libro IX, se designó a:

CARGO	NOMBRE	IDENTIFICACIÓN
Revisor Fiscal Principal	Edgar Augusto Pedraza Pulido	C.C. No. 16645869 T.P. No. 19555-T

Por Documento Privado del 16 de abril de 2018, de Representante Legal, inscrita en esta Cámara de Comercio el 26 de junio de 2018 con el No. 02352479 del Libro IX, se designó a:

CARGO	NOMBRE	IDENTIFICACIÓN
Revisor Fiscal Suplente	Ingrid Janeth Ramos Mendivelso	C.C. No. 52426886 T.P. No. 79160-T

PODERES

CERTIFICADO DE INSCRIPCIÓN DE DOCUMENTOS**Fecha Expedición: 4 de junio de 2023 Hora: 22:18:44**

Recibo No. AB23232078

Valor: \$ 7,200

CÓDIGO DE VERIFICACIÓN B232320783F3F9

Verifique el contenido y confiabilidad de este certificado, ingresando a www.ccb.org.co/certificadoselectronicos y digite el respectivo código, para que visualice la imagen generada al momento de su expedición. La verificación se puede realizar de manera ilimitada, durante 60 días calendario contados a partir de la fecha de su expedición.

Por Escritura Pública No. 2157 de la Notaría 23 de Bogotá D.C., del 18 de junio de 2009, inscrita el 19 de junio de 2009 bajo el No. 016212 del libro V, compareció Belen Azpurua De Mattar identificado con cédula de extranjería No. 324.238 en su calidad de representante legal, por medio de la presente Escritura Pública, confiere poder general a Aleyda Consuelo Brausin Rondon, identificada con cédula ciudadanía No. 52.166.641 de Bogotá, para que en nombre y representación de la sociedades mencionadas ejecute los siguientes actos: A) Firmar contratos o suscribir ofertas mercantiles mediante la firma de órdenes de compra de servicios con corredores, agencias, agentes y, en general, intermediarios de seguros; y B) Firmar comunicaciones de terminación de dichos contratos, convenios y ofertas mercantiles, así como comunicaciones de cancelación de claves a los intermediarios.

Por Escritura Pública No. 4639 de la Notaría 23 de Bogotá D.C., del 14 de diciembre de 2009, inscrita el 18 de diciembre de 2009 bajo el No. 00017004 del libro V, compareció Arturo Sanabria Gomez identificado con cédula de ciudadanía No. 79.451.316 en su calidad de representante legal de las sociedades ASEGURADORA COLSEGUROS S.A., ASEGURADORA DE VIDA COLSEGUROS S.A., y COMPAÑIA COLOMBIANA DE INVERSION COLSEGUROS S.A., por medio de la presente Escritura Pública, confiere poder general a Ricardo Velez Ochoa, identificado con la cédula de ciudadanía No. 79.470.042 de Bogotá D.C., y con tarjeta profesional de abogado No. 67.706 del C S de la J; para que en nombre y representación de las sociedades mencionadas ejecute los siguientes actos: A) Representar con amplias facultades a las referidas sociedades en toda clase de actuaciones y procesos judiciales ante inspecciones de tránsito, inspecciones de policía, fiscalías de todo nivel, juzgados y tribunales de todo tipo, incluidos tribunales de arbitramento de cualquier clase, corte constitucional, consejo superior de la judicatura, corte suprema de justicia y consejo de estado, bien sea como demandantes, demandadas, litisconsortes, coadyuvantes u opositores, B) Representar con amplias facultades a las mismas sociedades en toda clase de actuaciones y procedimientos ante las autoridades administrativas del orden nacional, departamental, municipal o del distrito capital de Bogotá y ante cualquier organismo descentralizado de derecho público del orden nacional, departamental, municipal o del distrito capital Bogotá, C) Atender los requerimientos y notificaciones provenientes la dirección de impuestos y aduanas nacionales, o de la entidad que haga sus veces, así como de cualquiera de las oficinas de la administración, e



CERTIFICADO DE INSCRIPCIÓN DE DOCUMENTOS**Fecha Expedición: 4 de junio de 2023 Hora: 22:18:44**

Recibo No. AB23232078

Valor: \$ 7,200

CÓDIGO DE VERIFICACIÓN B232320783F3F9

Verifique el contenido y confiabilidad de este certificado, ingresando a www.ccb.org.co/certificadoselectronicos y digite el respectivo código, para que visualice la imagen generada al momento de su expedición. La verificación se puede realizar de manera ilimitada, durante 60 días calendario contados a partir de la fecha de su expedición.

intentar en nombre y representación de las sociedades antes mencionadas los recursos ordinarios tales como reposición, apelación y reconsideración, así como los recursos extraordinarios conforme a la ley, D) Realizar las gestiones siguientes, con amplias facultades de representación: Notificarse de toda clase de providencias judiciales o emanadas de funcionarios administrativos del orden nacional, departamental, municipal o del distrito capital de Bogotá, o de entidades descentralizadas de los mismos ordenes, recorrer traslados, interponer y sustentar recursos ordinarios y extraordinarios, renunciar a términos, asistir a toda clase de audiencias y diligencias judiciales, y administrativas, asistir a todo tipo de audiencias de conciliación y realizar conciliaciones totales o parciales con virtualidad para comprometer a la sociedad poderdante de que se trate, absolver interrogatorios de parte, confesar y comprometer a la sociedad que representen, e) recibir, desistir, transigir, conciliar, sustituir y reasumir el presente mandato.

Por Escritura Pública No. 4215 de la Notaría 31 de Bogotá D.C., del 28 de septiembre de 2005, inscrita el 15 de septiembre de 2008 bajo el No. 14513 del libro V, compareció Belen Azpurua De Mattar, identificada con cédula de extranjería No. 324.238, en su condición de representante legal de la sociedad de la referencia, por medio de la presente Escritura Pública, confiere poder general a Carlos Andres Vargas Vargas, identificado con la cédula de ciudadanía No. 79687849 de Bogotá D.C., y con tarjeta profesional de abogado No. 111896 del C S de la J; para ejecutar los siguientes actos: A) Representar con amplias facultades a las referidas sociedades en toda clase de actuaciones y procesos judiciales ante inspecciones de tránsito, inspecciones de policía, fiscalías de todo nivel, juzgados y tribunales de todo tipo, incluidos tribunales de arbitramento de cualquier clase, corte constitucional, consejo superior de la judicatura, corte suprema de justicia y consejo de estado, bien sea como demandantes, demandadas, litisconsortes, coadyuvantes u opositores. B) Representar con amplias facultades a las mismas sociedades en toda clase de actuaciones y procedimientos ante las autoridades administrativas del orden nacional, departamental, municipal, y ante cualquier organismo descentralizado de derecho público del orden nacional, departamental o municipal. C) Atender los requerimientos y notificaciones provenientes de la dirección de impuestos y aduanas nacionales, o de la entidad que haga sus veces, así como de cualquiera de las oficinas de la administración, e





CERTIFICADO DE INSCRIPCIÓN DE DOCUMENTOS**Fecha Expedición: 4 de junio de 2023 Hora: 22:18:44**

Recibo No. AB23232078

Valor: \$ 7,200

CÓDIGO DE VERIFICACIÓN B232320783F3F9

Verifique el contenido y confiabilidad de este certificado, ingresando a www.ccb.org.co/certificadoselectronicos y digite el respectivo código, para que visualice la imagen generada al momento de su expedición. La verificación se puede realizar de manera ilimitada, durante 60 días calendario contados a partir de la fecha de su expedición.

intentar en nombre y representación de las sociedades antes mencionadas los recursos ordinarios, tales como reposición, apelación y reconsideración, así como los recursos extraordinarios conforme a la ley. D) Representar a las mismas sociedades en reuniones ordinarias o extraordinarias de asambleas generales de accionistas o juntas de socios de sociedades en que aquellas sean accionistas o socias, y otorgar poderes en nombre de las citadas sociedades para la asistencia de otros representantes a tales reuniones, cuando sea el caso; E) Realizar las gestiones siguientes, con amplias facultades de representación: Notificarse de toda clase de providencias judiciales o emanadas de funcionarios administrativos del orden nacional, departamental o municipal, o de entidades descentralizadas de los mismos ordenes, descorrer traslados, interponer y sustentar recursos ordinarios y extraordinarios ante cualquiera de dichas autoridades, renunciar a términos, asistir a toda clase de audiencias y diligencias judiciales y administrativas, asistir a todo tipo de audiencias de conciliación y realizar conciliaciones totales o parciales con virtualidad para comprometer a la sociedad poderdante, absolver interrogatorios de parte, confesar y comprometer a la sociedad; F) Objetar las reclamaciones que presenten los asegurados y clientes a las sociedades poderdantes; G) Otorgar poderes especiales en nombre de las citadas sociedades; H) Firmar traspasos de vehículos que se efectúen a nombre de las sociedades poderdantes y adelantar ante las entidades competentes todas las gestiones pertinentes al trámite de los mismos; I) Firmar física, electrónicamente o por cualquier medio que establezca la dirección de impuestos y aduanas nacionales, las declaraciones de cualquier tipo de impuestos u obligaciones tributarias que estén a cargo de las sociedades poderdantes y J) Igualmente queda facultada expresamente para desistir, conciliar, transigir y reasumir el presente mandato.

Por Escritura Pública No. 4874 de la Notaría 23 de Bogotá D.C., del 19 de diciembre de 2008, inscrita el 29 de diciembre de 2008 bajo los registros Nos. 14965, 14966, 14969, 14970, 14971, 14972, 14973, 14974, 14975, 14976, 14977, del libro V, compareció Belen Azpuru de Mattar, identificada con cédula de extranjería No. 324238 en su calidad de representante legal, por medio de la presente Escritura Pública, confiere poder general a, Maria Elvira Bossa Madrid, identificada con cédula de ciudadanía No. 51.560.200 y con tarjeta profesional de abogada No. 35.785; Servio Tulio Caicedo Velasco, identificado con cédula de ciudadanía No. 19.381.908 y con tarjeta profesional de abogado No. 36.089; Maria Lourdes Forero Quintero,





CERTIFICADO DE INSCRIPCIÓN DE DOCUMENTOS**Fecha Expedición: 4 de junio de 2023 Hora: 22:18:44**

Recibo No. AB23232078

Valor: \$ 7,200

CÓDIGO DE VERIFICACIÓN B232320783F3F9

Verifique el contenido y confiabilidad de este certificado, ingresando a www.ccb.org.co/certificadosselectronicos y digite el respectivo código, para que visualice la imagen generada al momento de su expedición. La verificación se puede realizar de manera ilimitada, durante 60 días calendario contados a partir de la fecha de su expedición.

identificada con cédula de ciudadanía No. 51.607.509 y con tarjeta profesional de abogada No. 34105, Hugo Moreno Echeverri, identificado con cédula de ciudadanía No. 19.345.876 y con tarjeta profesional de abogado No. 56.799; Milciades Alberto Novoa Villamil identificado con cédula de ciudadanía No. 6.768.409 y con tarjeta profesional de abogado No. 55.201; Luis Fernando Novoa Villamil, identificado con cédula de ciudadanía No. 6.759.141 y con tarjeta profesional de abogado No. 23.174; Eidelman Javier Gonzalez Sanchez, identificado con cédula de ciudadanía No. 7.170.035 y con tarjeta profesional de abogado No. 108.916, Lidia Mireya Pilonieta Rueda, identificada con cédula de ciudadanía No. 41.490.054 y con tarjeta profesional de abogada No. 15.820, Marcelo Daniel Alvear Aragon identificado con cédula de ciudadanía No. 79424383 y con tarjeta profesional de abogado No. 75250, Fernando Amador Rosas identificado con cédula de ciudadanía No. 19074154 y con tarjeta profesional de abogado No. 15818, para que en nombre de y representación de las sociedades mencionadas ejecuten los siguientes actos: A) Representar con amplias facultades a las referidas sociedades en toda clase de actuaciones y procesos judiciales ante inspecciones de tránsito, inspecciones de policía, fiscalías de todo nivel, juzgados y tribunales de todo tipo, incluidos tribunales de arbitramento de cualquier clase, corte constitucional, consejo superior de la judicatura, corte suprema de justicia y consejo de estado, bien sea como demandantes, demandadas, litisconsortes, coadyuvantes u opositores. B) Representar con amplias facultades a las mismas sociedades en toda clase de actuaciones y procedimientos ante las autoridades administrativas del orden nacional, departamental, municipal o del distrito capital de Bogotá y ante cualquier organismo descentralizado de derecho público del orden nacional, departamental, municipal o del distrito capital de Bogotá. C) Atender los requerimientos y notificaciones provenientes de la dirección de impuestos y aduanas nacionales, o de la entidad que haga sus veces, así como de cualquiera de las oficinas de la administración, e intentar en nombre y representación de las sociedades antes mencionadas los recursos ordinarios tales como reposición, apelación y reconsideración, así como los recursos extraordinarios conforme a la ley. D) Realizar las gestiones siguientes, con amplias facultades de representación: Notificarse de toda clase de providencias judiciales o emanadas de funcionarios administrativos del orden nacional departamental, municipal o del distrito capital de Bogotá, o de entidades descentralizadas de los mismos ordenes, descorrer traslados, interponer y sustentar recursos ordinarios y extraordinarios, renunciar a términos, asistir a toda



CERTIFICADO DE INSCRIPCIÓN DE DOCUMENTOS**Fecha Expedición: 4 de junio de 2023 Hora: 22:18:44**

Recibo No. AB23232078

Valor: \$ 7,200

CÓDIGO DE VERIFICACIÓN B232320783F3F9

Verifique el contenido y confiabilidad de este certificado, ingresando a www.ccb.org.co/certificadoselectronicos y digite el respectivo código, para que visualice la imagen generada al momento de su expedición. La verificación se puede realizar de manera ilimitada, durante 60 días calendario contados a partir de la fecha de su expedición.

clase de audiencias y diligencias judiciales y administrativas, asistir a todo tipo de audiencias de conciliación y realizar conciliaciones totales o parciales con virtualidad para comprometer a la sociedad poderdante de que se trate, absolver interrogatorios de parte, confesar y comprometer a la sociedad que representen. E) recibir, desistir, transigir, conciliar, sustituir y reasumir el presente mandato.

Por Escritura Pública No. 0119 de la Notaría 23 de Bogotá D.C., del 20 de enero de 2012, inscrita el 01 de febrero de 2012 bajo el No. 00021418 del libro V, compareció Lucas Fajardo Gutierrez identificado con cédula de ciudadanía No. 79.786.989 de Bogotá en su calidad de representante legal de la sociedad de la referencia por medio de la presente Escritura Pública, confiere poder general a Soraya Ines Echeverrry 13013 identificada con cédula ciudadanía No. 28.682.886 chaparral (Tol.) y tarjeta profesional de abogada No. 80.012 expedida por el consejo superior de la judicatura, para que en nombre y representación de cada una de las sociedades poderdantes, ejecute los siguientes actos: 1.1 Representar con amplias facultades a la sociedad poderdante en toda clase de actuaciones y procesos judiciales ante inspecciones del trabajo, inspecciones de tránsito, inspecciones de policía, fiscalías de todo nivel, juzgados y tribunales de todo tipo, incluidos tribunales de arbitramento de cualquier clase, la corte constitucional, el consejo superior de la judicatura, la corte suprema de justicia y el consejo de estado, bien sea como demandantes, demandadas, litisconsortes, coadyuvantes u opositores. 1.2 Representar a la sociedad poderdante, con amplias facultades, en toda clase de actuaciones y procedimientos ante las autoridades administrativas del orden nacional, departamental, municipal o del distrito capital de Bogotá y ante cualquier organismo descentralizado de derecho público del orden nacional, departamental, municipal o del distrito capital de Bogotá. 1.3 Atender los requerimientos y notificaciones provenientes de la dirección de impuestos y aduanas nacionales o de la entidad que haga sus veces, así como de cualquiera de las oficinas de la administración, e interponer, en nombre y representación de la sociedad poderdante, los recursos ordinarios, tales como reposición, apelación y reconsideración, así como los recursos extraordinarios conferidos por la ley. 1.4 Realizar las gestiones siguientes con amplias facultades de representación: Notificarse de toda clase de providencias judiciales o emanadas de funcionarios administrativos del orden nacional, departamental, municipal o del distrito capital de Bogotá o

CERTIFICADO DE INSCRIPCIÓN DE DOCUMENTOS**Fecha Expedición: 4 de junio de 2023 Hora: 22:18:44**

Recibo No. AB23232078

Valor: \$ 7,200

CÓDIGO DE VERIFICACIÓN B232320783F3F9

Verifique el contenido y confiabilidad de este certificado, ingresando a www.ccb.org.co/certificadoselectronicos y digite el respectivo código, para que visualice la imagen generada al momento de su expedición. La verificación se puede realizar de manera ilimitada, durante 60 días calendario contados a partir de la fecha de su expedición.

de entidades descentralizadas de los mismos ordenes, descorrer traslados, interponer y sustentar recursos ordinarios y extraordinarios renunciar a términos, asistir a toda clase de audiencias y diligencias judiciales y administrativas, asistir a todo tipo de audiencias de conciliación y realizar conciliaciones totales o parciales con virtualidad para comprometer a la sociedad poderdante; absolver interrogatorios de parte y confesar y comprometer a la sociedad poderdante. 1.6 Otorgar poderes especiales en nombre de la sociedad poderdante. 1.7 Desistir, recibir, transigir, conciliar, sustituir y reasumir el presente mandato.

Por Escritura Pública No. 1647 de la Notaría veintitrés de Bogotá D.C., del 29 de junio de 2012, inscrita el 16 de julio de 2012 bajo el No. 00022988 del libro V, compareció Luz Marina Falla Aaron identificada con cédula de ciudadanía No. 36.161.591 de Neiva en su calidad de representante legal, por medio de la presente Escritura Pública, Allianz Seguros S.A (en adelante la sociedad) confiere poderes generales a Jorge Enrique Becerra Olaya, mayor de edad, domiciliado en la ciudad de Bogotá D.C., identificado con la cédula de ciudadanía No. 79.686.990 de Bogotá, para que en nombre y representación de las sociedades se notifique de los actos administrativos proferidos por COLJUEGOS E.I.C.E, así como para que descorra traslados, interponga y sustente recursos y renuncie a términos.

Por Escritura Pública No. 2680 de la Notaría 23 de Bogotá D.C., del 17 de octubre de 2012, inscrita el 27 de octubre de 2012 bajo el No. 00023761 del libro V, compareció Veronica Velasquez Melo, identificada con cédula de ciudadanía No. 52.690.447 de Bogotá D.C., en su calidad de representante legal, de Allianz Seguros S.A confiere poder general a Ludy Giomar Escalante Mendoza, identificada con la cédula de ciudadanía número 51.937.308 de Bogotá y la tarjeta profesional de abogado número 76.632, expedida por el consejo superior de la judicatura, para que, en nombre y representación de cada una de las sociedades poderdantes, ejecute los siguientes actos: A) Representar con amplias facultades a la sociedad poderdante en toda clase de actuaciones y procesos judiciales ante inspecciones de tránsito, inspecciones de policía, fiscalías de todo nivel, juzgados y tribunales de todo tipo, incluidos tribunales de arbitramento de cualquier clase, la corte constitucional, el consejo superior de la judicatura, la corte suprema de justicia y el consejo de estado, bien sea como demandante, demandada, litisconsorte, coadyuvante u



CERTIFICADO DE INSCRIPCIÓN DE DOCUMENTOS**Fecha Expedición: 4 de junio de 2023 Hora: 22:18:44**

Recibo No. AB23232078

Valor: \$ 7,200

CÓDIGO DE VERIFICACIÓN B232320783F3F9

Verifique el contenido y confiabilidad de este certificado, ingresando a www.ccb.org.co/certificados/electronicos y digite el respectivo código, para que visualice la imagen generada al momento de su expedición. La verificación se puede realizar de manera ilimitada, durante 60 días calendario contados a partir de la fecha de su expedición.

opositora; B) Representar a la sociedad poderdante, con amplias facultades, en toda clase de actuaciones y procedimientos ante las autoridades administrativas del orden nacional, departamental, municipal o del distrito capital de Bogotá y ante cualquier organismo descentralizado de derecho público del orden nacional, departamental, municipal o del distrito capital de Bogotá; C) Atender los requerimientos y notificaciones provenientes de la dirección de impuestos y aduanas nacionales o de la entidad que haga sus veces, así como de cualquiera de las oficinas de la administración, e interponer, en nombre y representación de la sociedad poderdante, los recursos ordinarios, tales como reposición, apelación y reconsideración, así como los recursos extraordinarios conferidos por la ley; D) Realizar las gestiones siguientes con amplias facultades de representación: Notificarse de toda clase de providencias judiciales o emanadas de funcionarios administrativos del orden nacional, departamental; municipal o del distrito capital de Bogotá o de entidades descentralizadas de los mismos ordenes; recorrer traslados; interponer y sustentar recursos, ordinarios y, extraordinarios; renunciar a términos; asistir a toda clase de audiencias y diligencias judiciales y administrativas; asistir a, todo tipo de audiencias de conciliación y realizar conciliaciones totales o parciales con virtualidad para comprometer a la sociedad poderdante; absolver interrogatorios de parte y confesar y comprometer a la sociedad poderdante; E) Otorgar, poderes especiales en nombre de la sociedad poderdante F) Desistir, recibir, transigir, conciliar, sustituir y reasumir el presente mandato.

Por Escritura Pública No. 442 de la Notaría 23 de Bogotá D.C., del 4 de marzo de 2013, inscrita el 3 de mayo de 2013 bajo el No. 00025147, del libro V, modificado mediante la Escritura Pública No. 1184 de la Notaría 23 de Bogotá D.C., del 27 de mayo del 2015, inscrita el 04 de junio de 2015. Bajo el No. 00031245 del libro V, compareció Rafael Alberto Ariza Vesga identificado con cédula de ciudadanía No. 79.952.462 de Bogotá en su calidad de representante legal, por medio de la presente Escritura Pública, confiere poder general a Luis Fernando Encinales Achury, mayor de edad, identificado con la cédula de ciudadanía número 79.686.380 de Bogotá para que ejecute en nombre y representación de la sociedad los siguientes actos 1.1 Representar con amplias facultades a la sociedad en toda clase de actuaciones y procesos judiciales ante inspecciones del trabajo, inspecciones de tránsito, inspecciones de policía, fiscalías de todo nivel, juzgados y tribunales de todo tipo, incluidos tribunales de arbitramento de

CERTIFICADO DE INSCRIPCIÓN DE DOCUMENTOS**Fecha Expedición: 4 de junio de 2023 Hora: 22:18:44**

Recibo No. AB23232078

Valor: \$ 7,200

CÓDIGO DE VERIFICACIÓN B232320783F3F9

Verifique el contenido y confiabilidad de este certificado, ingresando a www.ccb.org.co/certificadoselectronicos y digite el respectivo código, para que visualice la imagen generada al momento de su expedición. La verificación se puede realizar de manera ilimitada, durante 60 días calendario contados a partir de la fecha de su expedición.

cualquier clase, corte constitucional, consejo superior de la judicatura, corte suprema de justicia y consejo de estado, bien sea como demandantes, demandadas, litisconsortes, coadyuvantes u opositores. 1.2 Representar con amplias facultades a la sociedad en toda clase de actuaciones y procedimientos ante las autoridades administrativas del orden nacional, departamental, municipal o del distrito capital de Bogotá y, ante cualquier organismo descentralizado de derecho público del orden nacional, departamental; municipal o del distrito capital de Bogotá. 1.3 Atender los requerimientos y notificaciones provenientes de la dirección de impuestos y aduanas nacionales o de la entidad que haga sus veces, así como de cualquiera de las oficinas de la administración, e intentar en nombre y representación de la sociedad los recursos ordinarios; tales como reposición, apelación, y reconsideración, así como los recursos extraordinarios conforme a la ley. 1.4 Realizar las gestiones siguientes, con amplias facultades de representación: - (I) notificarse de toda clase de providencias judiciales o emanadas de funcionarios administrativos del orden nacional, departamental, municipal o del distrito capital de Bogotá o de entidades descentralizadas de los mismos ordenes, (II) descorrer traslados, interponer y sustentar recursos ordinarios y extraordinarios, (III) renunciar a términos, (IV) asistir a toda clase de audiencias y diligencias judiciales y administrativas, (V) asistir a todo tipo de audiencias de conciliación y (VI) realizar conciliaciones totales o parciales con virtualidad para comprometer a la sociedad, absolver interrogatorios de parte, confesar y comprometer a la sociedad 1.5 Responder solicitudes, quejas y requerimientos presentados por autoridades o terceros a la sociedad en desarrollo del derecho de petición. 1.6 Otorga poderes especiales en nombre de la sociedad y 1.7 Desistir, conciliar, sustituir y reasumir el presente mandato.

Por Escritura Pública No. 1706 de la Notaría No. 23 de Bogotá D.C, del 05 de agosto de 2013, inscrita el 26 de noviembre de 2013, bajo el No. 00026723, modificado mediante la Escritura Pública No. 1184 de la Notaría 23 de Bogotá D.C., del 27 de mayo del 2015, inscrita el 04 de junio de 2015. Bajo el No. 00031245 del libro V, compareció Rafael Alberto Ariza Vesga, identificado con cédula de ciudadanía No. 79.952.462 , en calidad de representante legal de la sociedad de la referencia, para ampliar el poder otorgado a Luis Fernando Encinales Achury, identificado con la cédula de ciudadanía número 79.686.380 de Bogotá, con tarjeta profesional No. 194.487 expedida por el consejo superior de la judicatura, en el sentido de indicar que en nombre y





CERTIFICADO DE INSCRIPCIÓN DE DOCUMENTOS**Fecha Expedición: 4 de junio de 2023 Hora: 22:18:44**

Recibo No. AB23232078

Valor: \$ 7,200

CÓDIGO DE VERIFICACIÓN B232320783F3F9

Verifique el contenido y confiabilidad de este certificado, ingresando a www.ccb.org.co/certificadoselectronicos y digite el respectivo código, para que visualice la imagen generada al momento de su expedición. La verificación se puede realizar de manera ilimitada, durante 60 días calendario contados a partir de la fecha de su expedición.

representación de la sociedad ejecute los siguientes actos: (I) pronunciarse sobre las reclamaciones presentadas a la sociedad por tomadores, asegurados, beneficiarios y por cualquier persona; y (II) pronunciarse sobre las solicitudes de reconsideración de objeciones que sean presentadas a la sociedad por tomadores, asegurados, beneficiarios y por cualquier personal. Para que en nombre y representación de la sociedad realice las siguientes actividades: (I) suscripción de contratos de salvamento y contratos de transacción necesarios para el desarrollo de la actividad de la compañía.

Por Escritura Pública No. 2038 de la Notaría 23 de Bogotá D.C., del 27 de agosto de 2014, inscrita el 9 de septiembre de 2014 bajo el No. 00029008 del libro V, compareció Juan Enrique Sierra Vaca identificado con cédula de ciudadanía No. 79.653.399 en su calidad de representante legal de la sociedad de la referencia, por medio de la presente Escritura Pública, confiere poder general a Nelson Gutierrez Rueda identificada con cédula de ciudadanía No. 79.737.771 de Bogotá, para que en nombre y representación de la sociedad realice las siguientes actividades: A) Firmar matriculas, prematriculas, regrabaciones, traspasos, cancelación de matrículas y contratos de compraventa de vehículos que se efectúen a nombre de la sociedad y adelantar ante las entidades competentes toda las gestiones pertinentes para el trámite de los mismos; (B) Aceptar pignoraciones de vehículos a favor de la sociedad y levantar dichos gravámenes; (C) Otorgar poderes generales y especiales a abogados u otras personas para la realización de gestiones usuales en materia de indemnizaciones en el ramo de automóviles, tales como asistencia a audiencias o diligencias.

Por Escritura Pública No. 547 de la Notaría 23 de Bogotá D.C., del 17 de marzo de 2015, inscrita el 27 de abril de 2015 bajo el No. 00030872 del libro V, compareció Giovanni Grosso Lewis identificado con cédula de ciudadanía No. 72.167.595 en su calidad de representante legal de la sociedad de la referencia, por medio de la presente Escritura Pública, confiere poder general a Luisa Fernanda Robayo Castellanos identificada con cédula de ciudadanía No. 52.251.473 de Bogotá D.C., para que en nombre y representación de las sociedades realice las siguientes actividades: A) Objetar las reclamaciones correspondientes a los ramos de seguros generales, presentadas a la sociedad poderdante por asegurados, beneficiarios y, es general cualquier persona, e igualmente pronunciarse sobre las solicitudes de reconsideración de objeciones correspondientes a los ramos de seguros

CERTIFICADO DE INSCRIPCIÓN DE DOCUMENTOS**Fecha Expedición: 4 de junio de 2023 Hora: 22:18:44**

Recibo No. AB23232078

Valor: \$ 7,200

CÓDIGO DE VERIFICACIÓN B232320783F3F9

Verifique el contenido y confiabilidad de este certificado, ingresando a www.ccb.org.co/certificadoselectronicos y digite el respectivo código, para que visualice la imagen generada al momento de su expedición. La verificación se puede realizar de manera ilimitada, durante 60 días calendario contados a partir de la fecha de su expedición.

generales, que sean presentadas a dicha sociedad. B) Responder solicitudes, quejas y requerimientos presentados por autoridades o terceros a la sociedad poderdante en desarrollo del derecho de petición. C) Otorgar poderes generales y especiales a abogados y otras personas, en nombre de la sociedad poderdante, para la realización de gestiones usuales en materia de indemnizaciones del ramo de seguros generales, tales como tramites de recuperación de vehículos, procesos de recobro y asistencia a audiencias o diligencias. D) Firmar matriculas, prematriculas, regrabaciones, trasposos, cancelación de matrículas y contratos de compraventa de vehículos que se efectúen a nombre de la sociedad poderdante y adelantar ante entidades competentes todas las gestiones pertinentes para el trámite de los mismos. E) Aceptar pignoraciones de vehículos a favor de la sociedad poderdante y levantar dicho gravámenes. F) Otorgar poderes especiales en nombre de la sociedad poderdante. G) Desistir, recibir, transigir, conciliar, sustituir, reasumir el presente mandato.

Por Escritura Pública No. 2379 de la Notaría 23 de Bogotá D.C., del 20 de diciembre de 2016, inscrita el 6 de enero de 2017 bajo el No. 00036660 del libro V, compareció Giovanni Grosso Lewis identificado con cédula de ciudadanía No. 72.167.595 de barranquilla, en su calidad de representante legal de la sociedad de la referencia, por medio de la presente Escritura Pública, confiere poder general a Yeison Rene Malpica Ortiz, identificado con la cédula de ciudadanía No. 80.503.590 de Bogotá, para que en nombre y representación de la sociedad realice los siguientes actos (a) representar a la sociedad poderdante en las actuaciones judiciales y extrajudiciales que sean necesarias con la finalidad de efectuar los recobros a que haya lugar en virtud de la subrogación legal contra los terceros causantes de daños a los asegurados de la sociedad. (b) al apoderado le queda expresamente prohibido recibir a nombre de la sociedad poderdante. Confiere poder general a William Padilla Pinto, identificado con la cédula de ciudadanía No. 91.473.362 de Bogotá, para que en nombre y representación de la sociedad realice los siguientes actos (A) Representar a la sociedad en las audiencias extrajudiciales a las que sea convocada, con la facultad de conciliar total o parcialmente.

Por Escritura Pública No. 448 de la Notaría 23 de Bogotá D.C., del 22 de marzo de 2017, inscrita el 24 de marzo de 2017 bajo el No. 00037044 del libro V, compareció Giovanni Grosso Lewis identificado con cédula de ciudadanía No. 72.167.595 expedida en barranquilla, en





CERTIFICADO DE INSCRIPCIÓN DE DOCUMENTOS**Fecha Expedición: 4 de junio de 2023 Hora: 22:18:44**

Recibo No. AB23232078

Valor: \$ 7,200

CÓDIGO DE VERIFICACIÓN B232320783F3F9

Verifique el contenido y confiabilidad de este certificado, ingresando a www.ccb.org.co/certificados/electronicos y digite el respectivo código, para que visualice la imagen generada al momento de su expedición. La verificación se puede realizar de manera ilimitada, durante 60 días calendario contados a partir de la fecha de su expedición.

su calidad de representante legal de la sociedad de la referencia, por medio de la presente Escritura Pública, confiere poder general a Juan Carlos Aponte Velasquez, identificado con la cédula de ciudadanía No. 79.469.062 de Bogotá, para que en nombre y representación de la sociedad realice los siguientes actos: A) Pronunciarse sobre las reclamaciones presentadas a la sociedad por tomadores, asegurados, beneficiarios y por cualquier persona B) Pronunciarse sobre las solicitudes de reconsideración de objeciones que sean presentadas a la sociedad por tomadores, asegurados, beneficiarios y por cualquier persona. C) Responder solicitudes, quejas y requerimientos presentados a la sociedad por autoridades o terceros en desarrollo del derecho fundamental de petición consagrado en el artículo 23 de la constitución política de Colombia. D) Firmar las contestaciones de las acciones de tutela e interponer las impugnaciones de los respectivos fallos.

Por Escritura Pública No. 1712 de la Notaría 23 de Bogotá D.C., del 3 de septiembre de 2018, inscrita 06 de septiembre de 2018 bajo el registro No. 00039969 del libro V compareció Luisa Fernanda Robayo Castellanos identificada con cédula de ciudadanía No. 52.251.473 de Bogotá en su calidad de representante legal de ALLIANZ SEGUROS S.A., por medio de la presente Escritura Pública, ALLIANZ SEGUROS S.A., confiere poder general a Diego Ignacio Vergara Peña identificado con cédula de ciudadanía No. 79.656.161 de Bogotá D.C., y portador de la tarjeta profesional No. 86.336 expedida por el consejo superior de la judicatura, para que en nombre y representación de la sociedad realice los siguientes actos (A) Representar con amplias facultades a la sociedad en toda clase de actuaciones y procesos judiciales ante inspecciones de tránsito, inspecciones de policía, fiscalías de todo nivel, juzgados y tribunales de todo tipo, incluidos tribunales de arbitramento de cualquier clase, corte constitucional, consejo superior de la judicatura, corte suprema de justicia y consejo de estado bien sea como demandante, demandado, litisconsorte, coadyuvante u opositores; (B) Representar con amplias facultades a las mismas sociedades en toda clase de actuaciones y procedimientos ante las autoridades administrativas del orden nacional, departamental, municipal o del distrito capital de Bogotá y ante cualquier organismo descentralizado de derecho público del orden nacional, departamental, municipal o del distrito capital de Bogotá; (C) Atender los requerimientos y notificaciones provenientes de la dirección de impuestos y aduanas nacionales Dian o de la entidad que haga sus veces, así como de cualquiera de las oficinas de

CERTIFICADO DE INSCRIPCIÓN DE DOCUMENTOS**Fecha Expedición: 4 de junio de 2023 Hora: 22:18:44**

Recibo No. AB23232078

Valor: \$ 7,200

CÓDIGO DE VERIFICACIÓN B232320783F3F9

Verifique el contenido y confiabilidad de este certificado, ingresando a www.ccb.org.co/certificadoselectronicos y digite el respectivo código, para que visualice la imagen generada al momento de su expedición. La verificación se puede realizar de manera ilimitada, durante 60 días calendario contados a partir de la fecha de su expedición.

administración, e intentar en nombre y representación de las sociedades antes mencionadas los recursos ordinarios tales como reposición, apelación y reconsideración, así como los recursos extraordinarios conforme a la ley; (D) Realizar las gestiones siguientes con amplias facultades de representación, notificarse de toda clase de providencias judiciales o emanadas de funcionarios administrativos del orden nacional, departamental, municipal o del distrito capital de Bogotá o de entidades descentralizadas de los mismos ordenes, descorrer traslados, interponer y sustentar recursos ordinarios y extraordinarios, renunciar a términos, asistir a toda clase de audiencias de conciliación y realizar conciliaciones totales o parciales con virtualidad para comprometer a la sociedad poderdante de que se trate, absolver interrogatorios de parte, confesar y comprometer a la sociedad que se trate, absolver interrogatorios de parte, confesar y comprometer a la sociedad que representen; (E) Recibir, desistir, transigir, conciliar, sustituir y reasumir el presente mandato; (F) Representar a la sociedad poderdante en las actuaciones judiciales y extrajudiciales que sean necesarias con la finalidad de efectuar los recobros a que haya lugar en virtud de la subrogación legal contra los terceros causantes de daños a los asegurados de la sociedad; (G) Al apoderado le queda expresamente prohibido recibir a nombre de la sociedad poderdante.

Por Escritura Pública No. 2166 de la Notaría 23 de Bogotá D.C., del 31 de octubre de 2018 inscrita el 26 de noviembre de 2018 bajo el registro No. 00040479 del libro V compareció Luisa Fernanda Robayo Castellanos, identificada con cédula de ciudadanía No. 52.251.473 de Bogotá, en su calidad de representante legal de la sociedad de la referencia. Sección primera: Que por medio de la presente Escritura Pública, confiere poder general a Esneith Lorena Beltran Acosta identificada con cédula ciudadanía No. 1.032.363.066, para que en nombre y representación de la sociedad realice los siguientes actos (A) Representar con amplias facultades a la sociedad poderdante en toda clase de procesos judiciales ante juzgados y tribunales de todo tipo, incluidos tribunales de arbitramento de toda clase, corte constitucional, consejo superior de la judicatura, corte suprema de justicia y consejo de estado, bien sea como demandantes, demandadas, litisconsortes, coadyuvantes u opositores; (B) Otorgar poderes especiales en nombre de la sociedad poderdante; (C) Celebrar, suscribir y/o ejecutar todos los actos y contratos celebrados conforme a las facultades y atribuciones legales conferidas por la poderdante, tales como solicitudes de audiencias de conciliación,





CERTIFICADO DE INSCRIPCIÓN DE DOCUMENTOS**Fecha Expedición: 4 de junio de 2023 Hora: 22:18:44**

Recibo No. AB23232078

Valor: \$ 7,200

CÓDIGO DE VERIFICACIÓN B232320783F3F9

Verifique el contenido y confiabilidad de este certificado, ingresando a www.ccb.org.co/certificados/electronicos y digite el respectivo código, para que visualice la imagen generada al momento de su expedición. La verificación se puede realizar de manera ilimitada, durante 60 días calendario contados a partir de la fecha de su expedición.

suscribir finiquitos de liberación, receipt&release, contratos de transacción, actas de conciliación y demás documentos conforme a los acuerdos con terceras partes, en representación de la sociedad poderdante; (D) Facultad para notificarse de toda clase de providencias judiciales o emanadas de funcionarios administrativos del orden nacional, departamental o municipal, o entidades descentralizadas de los mismos órdenes; (E) Facultad para recorrer traslados, interponer y sustentar toda clase de recursos, ordinarios y extraordinarios, así como todas aquellas facultades contempladas en el artículo 77 del código general del proceso; (F) Para que cobre, requiera el pago y exija judicial o extrajudicialmente cualquier obligación a favor de el poderdante; reciba cualquier cantidad de dinero o especie que le adeuden o lleguen a adeudarle, actualmente o en el futuro a el poderdante, expida los recibos y otorgue cancelaciones; (G) Para que transija toda clase de pleitos y diferencias en forma judicial o extrajudicial que se presenten respecto de los derechos, obligaciones y bienes de propiedad de la parte poderdante. También podrá conciliar cualquier diferencia o disputa ampliando plazos, otorgando rebajas o descuentos. Sección segunda: que por medio de la presente Escritura Pública, confiere poder general a Jhon Jairo Lopez Gomez identificado con cédula ciudadanía No. 1.022.380.842, para que en nombre y representación de la sociedad realice los siguientes actos (A) Representar con amplias facultades a la sociedad poderdante en toda clase de procesos judiciales ante juzgados y tribunales de todo tipo, incluidos tribunales de arbitramento de toda clase, corte constitucional, consejo superior de la judicatura, corte suprema de justicia y consejo de estado, bien sea como demandantes, demandadas, litisconsortes, coadyuvantes u opositores; (B) Otorgar poderes especiales en nombre de la sociedad poderdante; (C) Celebrar, suscribir y/o ejecutar todos los actos y contratos celebrados conforme a las facultades y atribuciones legales conferidas por la poderdante, tales como solicitudes de audiencias de conciliación, suscribir finiquitos de liberación, receipt&release, contratos de transacción, actas de conciliación y demás documentos conforme a los acuerdos con terceras partes, en representación de la sociedad poderdante; (D) Facultad para notificarse de toda clase de providencias judiciales o emanadas de funcionarios administrativos del orden nacional, departamental o municipal, o entidades descentralizadas de los mismos órdenes; (E) Facultad para recorrer traslados, interponer y sustentar toda clase de recursos, ordinarios y extraordinarios, así como todas aquellas facultades contempladas en





CERTIFICADO DE INSCRIPCIÓN DE DOCUMENTOS**Fecha Expedición: 4 de junio de 2023 Hora: 22:18:44**

Recibo No. AB23232078

Valor: \$ 7,200

CÓDIGO DE VERIFICACIÓN B232320783F3F9

Verifique el contenido y confiabilidad de este certificado, ingresando a www.ccb.org.co/certificadoselectronicos y digite el respectivo código, para que visualice la imagen generada al momento de su expedición. La verificación se puede realizar de manera ilimitada, durante 60 días calendario contados a partir de la fecha de su expedición.

el artículo 77 del código general del proceso; (F) Para que cobre, requiera el pago y exija judicial o extrajudicialmente cualquier obligación a favor de el poderdante; reciba cualquier cantidad de dinero o especie que le adeuden o lleguen a adeudarle, actualmente o en el futuro a él poderdante, expida los recibos y otorgue cancelaciones; (G) Para que transija toda clase de pleitos y diferencias en forma judicial o extrajudicial que se presenten respecto de los derechos, obligaciones y bienes de propiedad de la parte poderdante. También podrá conciliar cualquier diferencia o disputa ampliando plazos, otorgando rebajas o descuentos.

Por Escritura Pública No. 278 de la Notaría 23 de Bogotá D.C., del 26 de febrero de 2019, inscrita el 8 de marzo de 2019 bajo el número 00041050 del libro V, compareció Luisa Fernanda Robayo Castellanos identificada con cédula de ciudadanía No. 52.251.473 de Bogotá en su calidad de representante legal de ALLIANZ SEGUROS S.A., por medio de la presente Escritura Pública, manifestó: sección primera: Poder a favor de Luisa Ximena Angarita Arevalo por medio de la presente Escritura Pública ALLIANZ SEGUROS S.A., confiere poder general a Luisa Ximena Angarita Arevalo, mayor de edad, identificada con la cédula de ciudadanía No. 1.020.721.832 de Bogotá, para que en nombre y representación de la sociedad realice los siguientes actos (a) firmar traspasos y cancelaciones de los vehículos declarados pérdida total que se encuentran a nombre de la COMPAÑÍA ALLIANZ SEGUROS S.A., y (b) firmar trámites relacionados con vehículos declarados pérdida total y salvamentos.

Por Escritura Pública No. 1807 de la Notaría 23 de Bogotá D.C., del 02 de octubre de 2019, inscrita el 10 de Octubre de 2019 bajo el registro No 00042367 del libro V, compareció Luisa Fernanda Robayo Castellanos identificada con cédula de ciudadanía No. 52.251.473 de Bogotá D.C. en su calidad de representante legal de la sociedad de la referencia, por medio de la presente Escritura Pública, confiere poder general a Nelson Joan Guerrero Rangel, identificado con la cedula de ciudadanía No. 1.019.046.530 de Bogotá, para que en nombre y representación de la Sociedad realice los siguientes actos: (A) Representar a la sociedad poderdante en las actuaciones judiciales y extrajudiciales que sean necesarias con la finalidad de efectuar los recobros a los que haya lugar en virtud de la subrogación legal contra los terceros causantes de daños a los asegurados de la sociedad; (B) Al Apoderado le queda expresamente prohibido recibir a nombre de la sociedad poderdante.

CERTIFICADO DE INSCRIPCIÓN DE DOCUMENTOS**Fecha Expedición: 4 de junio de 2023 Hora: 22:18:44**

Recibo No. AB23232078

Valor: \$ 7,200

CÓDIGO DE VERIFICACIÓN B232320783F3F9

Verifique el contenido y confiabilidad de este certificado, ingresando a www.ccb.org.co/certificados/electronicos y digite el respectivo código, para que visualice la imagen generada al momento de su expedición. La verificación se puede realizar de manera ilimitada, durante 60 días calendario contados a partir de la fecha de su expedición.

Por Escritura Pública No. 245 de la Notaría 23 de Bogotá D.C., del 2 de febrero de 2020 inscrita el 2 de Marzo de 2020 bajo el registro No. 00043236 del libro V, compareció Luisa Fernanda Robayo Castellanos identificado con cédula de ciudadanía No. 52.251.473 de Bogotá D en su calidad de Representante legal, por medio de la presente escritura pública, confiere poder especial a Edgar Hernando Peñaloza salinas identificado con cedula ciudadanía No.1.026.575.922 de Bogotá D.C., con tarjeta profesional 264.834, para que en nombre y representación para que por medio de la presente escritura pública ALLIANZ SEGUROS S.A. Y ALLIANZ SEGUROS DE VIDA S.A., confieren poder general A Edgar Hernando Peñaloza salinas, mayor de edad, identificado con la cedula de ciudadanía no. 1.026.575.922 de Bogotá, y tarjeta profesional no. 264.834 para que en nombre y representación de la sociedad realice los siguientes actos (a) objetar las reclamaciones correspondientes a los ramos de seguros generales presentadas a la sociedad poderdante por asegurados, beneficiarios y en general ,cualquier persona, e igualmente pronunciarse sobre las solicitudes de reconsideración de objeciones correspondientes a los ramos de seguros generales, que sean presentadas a dicha sociedad; (b) responder solicitudes, quejas y requerimientos presentados por autoridades o terceros a la sociedad poderdante en desarrollo del derecho de petición; (c) otorgar poderes generales y especiales a abogados u otras personas, en nombre de la sociedad poderdante para la realización de gestiones usuales en materia de indemnizaciones del ramo de seguros generales, tales como tramite de recuperación de vehículos, procesos de recobro y asistencia a audiencias o diligencias; (d) firmas matriculas, prematriculas, regrabaciones, traspasos, cancelación de matrículas, y contratos de compraventa de vehículos que se efectúen a nombre de la sociedad poderdante y adelantar ante entidades competentes todas las gestiones pertinentes para el trámite de los mismos; (e) aceptar pignoraciones de vehículos a favor de la sociedad poderdante y levantar dichos gravámenes (f) representar con amplias facultades a la sociedad poderdante en toda clase de actuaciones y procesos judiciales ante juzgados y tribunales de todo tipo, incluidos tribunales de arbitramento de cualquier clase, corte constitucional, consejo superior de la judicatura, corte suprema de justicia y consejo de estado, bien sea como demandantes, demandadas, litisconsortes, coadyuvantes u opositores; (g) representar con amplias facultades a la sociedad poderdante en toda clase de actuaciones y procedimientos ante autoridades administrativas del orden nacional, departamental, municipal o distrito capital de

CERTIFICADO DE INSCRIPCIÓN DE DOCUMENTOS**Fecha Expedición: 4 de junio de 2023 Hora: 22:18:44**

Recibo No. AB23232078

Valor: \$ 7,200

CÓDIGO DE VERIFICACIÓN B232320783F3F9

Verifique el contenido y confiabilidad de este certificado, ingresando a www.ccb.org.co/certificadosselectronicos y digite el respectivo código, para que visualice la imagen generada al momento de su expedición. La verificación se puede realizar de manera ilimitada, durante 60 días calendario contados a partir de la fecha de su expedición.

Bogotá, y ante cualquier organismo descentralizado de derecho público del orden nacional, departamental, municipal o del distrito capital de Bogotá, y ante cualquier organismo descentralizado de derecho público del orden nacional, departamental, municipal o del distrito capital ante cualquier organismos descentralizado de derecho público del orden nacional, departamental municipal o del distrito capital de Bogotá, (h) realizar las gestiones siguiente, con amplias facultades de representación notificarse de toda clase de providencia judicial o emanada de funcionarios administrativos del orden nacional, departamental, municipal o distrital de Bogotá, o de entidades descentralizadas de los mismos ordenes, descorrer traslados, interponer y sustentar recursos ordinarios y extraordinarios, renunciar a términos de asistir a toda clase de audiencias y diligencias judiciales y administrativas, asistir a todo tipo de audiencia de conciliación- y realizar conciliaciones totales o parciales con virtualidad para comprometer a la sociedad poderdante que se traten absolver interrogatorios de parte;

(i) contestar, formular peticiones, interponer recursos y demás medios de defensa a que haya lugar y en general, realizar todas las actuaciones y gestiones pertinentes en nombre de la sociedad poderdante, en la acciones de tutela en las que esta esté vinculada de cualquier forma o sea oficiada para suministrar información; (j) otorgar poderes especiales en nombre de la sociedad poderdante; y (k) desistir, recibir, transigir, conciliar sustituir y resumir el presente mandato.

Por Escritura Pública No. 1635 de la Notaría 23 de Bogotá D.C., del 30 de diciembre de 2020, inscrita el 21 de enero de 2021 bajo el registro No. 00044688 del libro V, compareció Andres Felipe Alonso Jimenez identificado con cédula ciudadanía No. 80.875.700, en su calidad de representante legal de la sociedad de la referencia, por medio de la presente Escritura Pública, confiere poder general a Victor Hugo Leon Narvaez identificado con cédula ciudadanía No. 94.399.634 de Cali., para que en nombre y representación de la sociedad realice los siguientes actos (A) Pronunciarse sobre las reclamaciones presentadas a la sociedad por tomadores, asegurados, beneficiarios y por cualquier persona respecto al ramo de seguro de automóviles; (B) Pronunciarse sobre las solicitudes de reconsideración de objeciones que sean presentadas a la sociedad por tomadores, asegurados, beneficiarios y por cualquier persona respecto al ramo de seguro de automóviles; (C) Responder solicitudes de quejas y requerimientos presentados a la sociedad por autoridades o terceros

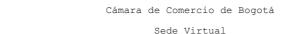

CERTIFICADO DE INSCRIPCIÓN DE DOCUMENTOS**Fecha Expedición: 4 de junio de 2023 Hora: 22:18:44**

Recibo No. AB23232078

Valor: \$ 7,200

CÓDIGO DE VERIFICACIÓN B232320783F3F9

Verifique el contenido y confiabilidad de este certificado, ingresando a www.ccb.org.co/certificados/electronicos y digite el respectivo código, para que visualice la imagen generada al momento de su expedición. La verificación se puede realizar de manera ilimitada, durante 60 días calendario contados a partir de la fecha de su expedición.

en desarrollo del derecho fundamental de petición consagrado por el artículo 23 de la Constitución Política de Colombia. Confiere poder general a Santiago Sanin Franco identificado con cédula ciudadanía No. 80.088.324, para que en nombre y representación de la sociedad realice los siguientes (A) Suscriba toda clase de contratos hasta por una cuantía de cincuenta millones de pesos (\$50.000.000) con los distintos proveedores y funcionarios de la compañía, así como sus respectivos otrosí, adendos modificatorios, actas de liquidación y/o terminación.

Por Escritura Pública No. 559 del 26 de abril de 2021, otorgada en la Notaría 23 de Bogotá D.C., registrada en esta Cámara de Comercio el 20 de mayo de 2021, con el No. 00045287 del libro V, la persona jurídica confirió poder general, amplio y suficiente a Bertha Beatriz Leal Villareal, identificada con la cédula de ciudadanía No. 41.794.813, John Camilo Rojas Corredor, identificado con la cédula de ciudadanía No. 80.047.569, Liana Catherin Valencia Valencia, identificada con la cédula de ciudadanía No. 1.121.824.110, Liliana Maria Oyuela Muñoz, identificada con la cédula de ciudadanía No. 52.167.389, Julio Cesar Riaño Heredia, identificado con la cédula de ciudadanía No. 79.468.736, Meidy Xiomara Rodriguez Bernal, identificada con la cédula de ciudadanía No. 41.961. 801 y Fhauda Margarita Gattas Carreño, identificada con la cédula de ciudadanía No. 22.810.864, para que en nombre y representación de la sociedad realice los siguientes actos: (A) Celebrar todos los contratos referentes al negocio de seguros y de ahorro, que sean propios del giro ordinario de los negocios de las sociedades, cualquiera que sea su cuantía; (B) participar en licitaciones públicas o privadas referentes al negocio de seguros y de ahorro, presentando ofertas, directa o indirectamente o a través de apoderado y suscribiendo los contratos que de ello se deriven cualquiera que sea su cuantía; (C) firmar pólizas de seguro de los ramos autorizados para cada una de las sociedades, incluyendo pero sin limitarse a pólizas de seguros de cumplimiento, pólizas de seguros de vida, pólizas de seguros de salud, pólizas de seguros de automóviles, pólizas de seguros de responsabilidad. Sección segunda: Por medio de la presente escritura ALLIANZ SEGUROS S.A Y ALLIANZ SEGUROS DE VIDA S.A confieren poder general a Iveth Zohe Cubillos Mendoza, identificada con cédula de ciudadanía No. 1.030.560.430, para que en nombre y representación de la sociedad realice los siguientes (A) representar con amplias facultades a las sociedades en toda clase de actuaciones y procesos judiciales ante inspecciones de tránsito, inspecciones de policía,

CERTIFICADO DE INSCRIPCIÓN DE DOCUMENTOS**Fecha Expedición: 4 de junio de 2023 Hora: 22:18:44**

Recibo No. AB23232078

Valor: \$ 7,200

CÓDIGO DE VERIFICACIÓN B232320783F3F9

Verifique el contenido y confiabilidad de este certificado, ingresando a www.ccb.org.co/certificadoselectronicos y digite el respectivo código, para que visualice la imagen generada al momento de su expedición. La verificación se puede realizar de manera ilimitada, durante 60 días calendario contados a partir de la fecha de su expedición.

fiscalías de todo nivel, juzgados y tribunales de todo tipo, incluidos tribunales de arbitramento de cualquier clase, Corte Constitucional, Consejo Superior de la Judicatura, Corte Suprema de Justicia y Consejo de Estado, bien sea como demandantes, demandas, litisconsortes, coadyuvantes u opositores; (B) representar con amplias facultades a las mismas sociedades en toda clase de actuaciones y procedimientos ante las autoridades administrativas del orden nacional, departamental, municipal, y ante cualquier organismo descentralizado de derecho público de orden nacional, departamental o municipal; (C) atender los requerimientos y notificaciones provenientes de la Dirección de Impuestos y Aduanas Nacionales, o de la entidad que haga sus veces, así como de cualquiera de las oficinas de la administración e intentar en nombre y representación de las sociedades los recursos ordinarios, tales como reposición, apelación, y reconsideración, así como los recursos extraordinarios conforme a la ley; (D) representar a las sociedades en reuniones ordinarias o extraordinarias de asambleas generales de accionistas o juntas de socios en sociedades de que esta sea accionista o socia y otorgar poderes en nombre de la sociedad para la asistencia de otros representantes a tales reuniones, cuando sea el caso; (E) realizar las gestiones siguientes, con amplias facultades de representación: notificarse de toda clase de providencias judiciales o emanadas de funcionarios administrativos del orden nacional, departamental o municipal, o de entidades descentralizadas de los mismos ordenes, recorrer traslados, interponer y sustentar recursos ordinarios y extraordinarios ante cualquiera de dichas autoridades, renunciar a términos, asistir a toda clase de audiencias y diligencias judiciales y administrativas, asistir a todo tipo de audiencias de conciliación y realizar conciliaciones totales o parciales con virtualidad para comprometer a la sociedad poderdante, absolver interrogatorios de parte, confesary comprometer a las sociedades; (F) objetar las reclamaciones que presenten los asegurados y clientes a las sociedades poderdantes. (G) Otorgar poderes en nombre de las citadas sociedades; (H) Firmar traspasos de vehículos que se efectúen a nombre de las sociedades poderdantes y adelantar ante entidades competentes todas las gestiones pertinentes al trámite de los mismos; (I) firmar física, electrónicamente, o por cualquier medio que establezca la Dirección de Impuestos y Aduanas Nacionales, las declaraciones de cualquier tipo de impuestos u obligaciones tributarias que estén a cargo de las sociedades poderdantes y (J) igualmente queda facultado expresamente para desistir, conciliar, transigir y reasumir el presente mandato.





CERTIFICADO DE INSCRIPCIÓN DE DOCUMENTOS**Fecha Expedición: 4 de junio de 2023 Hora: 22:18:44**

Recibo No. AB23232078

Valor: \$ 7,200

CÓDIGO DE VERIFICACIÓN B232320783F3F9

Verifique el contenido y confiabilidad de este certificado, ingresando a www.ccb.org.co/certificadoselectronicos y digite el respectivo código, para que visualice la imagen generada al momento de su expedición. La verificación se puede realizar de manera ilimitada, durante 60 días calendario contados a partir de la fecha de su expedición.

Por Escritura Pública No. 831 del 18 de junio de 2021, otorgada en la Notaría 23 de Bogotá D.C., registrada en esta Cámara de Comercio el 23 de julio de 2021, con el No. 00045670 del libro V, la persona jurídica confirió poder general, amplio y suficiente a Adriana Marcela Varon Cortes, identificada con la cédula de ciudadanía No. 52.107.098, y a Miguel Arturo Garcia Sandoval identificado con la cédula de ciudadanía No. 80.756.752 para que en nombre y representación de la sociedades realice los siguientes actos (A) firme declaraciones tributarias del orden nacional, departamental y municipal (B) atienda y firme los requerimientos de la administración tributaria nacional, departamental y municipal; (C) solicite devoluciones y/o compensaciones de saldos a favor en impuestos de las compañías. (D) solicite estados de cuenta a la administración tributaria nacional, departamental y municipal. (E) firme poderes para la atención de visitas de la administración tributaria nacional, departamental y municipal. (F) firme los demás documentos requeridos para el cumplimiento de las responsabilidades tributarias formales del orden nacional, departamental y municipal. Confiere poder general a Daniel Leandro Tamayo Londoño identificado con la cédula de ciudadanía No. 1.152.434.684 y a Beatriz Elena Lopez Bermudez identificada con la cédula de ciudadanía No. 52.818.990, para que en nombre y representación de la sociedad realicen los siguientes actos: (A) objetar las reclamaciones correspondientes a los ramos de seguros generales presentadas por asegurados, beneficiarios y en general a cualquier persona. (B) pronunciarse sobre la solicitudes de reconsideración de objeciones correspondientes a los ramos de seguros generales que sean presentadas a dicha sociedad; y (C) responder solicitudes quejas y requerimientos presentados por autoridades o terceros a la sociedad poderdante en desarrollo del derecho de petición. Confiere poder general a Nilton Fernando Cerquera Vargas identificado con cédula de ciudadanía No. 1.075.256.431, Dayana Carolina Reatiga Pulido identificada con cédula de ciudadanía No. 1.032.460.534, para que en nombre y representación de la sociedad realicen los siguientes actos: (A) firmar traspasos y cancelaciones de los vehículos declarados pérdida total que se encuentran a nombre de la compañía y (B) firmar trámites relacionados con vehículos declarados pérdida total y salvamentos.

Por Escritura Pública No. 1530 del 13 de octubre de 2021, otorgada en la Notaría 23 de Bogotá D.C., registrada en esta Cámara de Comercio el 4 de noviembre de 2021, con el No. 00046240 del libro V, la



CERTIFICADO DE INSCRIPCIÓN DE DOCUMENTOS**Fecha Expedición: 4 de junio de 2023 Hora: 22:18:44**

Recibo No. AB23232078

Valor: \$ 7,200

CÓDIGO DE VERIFICACIÓN B232320783F3F9

Verifique el contenido y confiabilidad de este certificado, ingresando a www.ccb.org.co/certificadoselectronicos y digite el respectivo código, para que visualice la imagen generada al momento de su expedición. La verificación se puede realizar de manera ilimitada, durante 60 días calendario contados a partir de la fecha de su expedición.

persona jurídica confirió poder general a Yury del Pilar Muñoz Hernandez, identificada con la cédula de ciudadanía No. 65.632.369 de Ibagué, para que en nombre y representación de la sociedad realice los siguientes actos (A) Representar a la sociedad poderdante en las actuaciones judiciales y extrajudiciales que sean necesarias con la finalidad de efectuar los recobros a que haya lugar en virtud de la subrogación legal contra los terceros causantes de daños a los asegurados de la sociedad; (B) Al apoderado le queda expresamente prohibido recibir a nombre de la sociedad poderdante.

Por Escritura Pública No. 400 del 22 de marzo de 2022, otorgada en la Notaría 23 de Bogotá D.C., registrada en esta Cámara de Comercio el 11 de mayo de 2022, con el No. 00047333 del libro V, la persona jurídica confirió poder general, amplio y suficiente a Wilson David Hernandez Lopez, identificado con la cédula de ciudadanía No. 1.030.636.348, a Martin Camilo Ruiz Martinez, identificado con la cédula de ciudadanía No. 1.030.591.234, a Juan Camilo Sandoval Torres, identificado con la cédula de ciudadanía No. 1.032.460.737, a Juan Felipe Moncaleano Gallon, identificado con la cédula de ciudadanía No. 1.094.926.804, y a John William Ramirez Colorado, identificado con la cédula de ciudadanía No. 1.018.455.965, para que en nombre y representación de la sociedad realicen los siguientes actos: (A) Firmar traspasos y cancelaciones de los vehículos declarados pérdida total que se encuentran a nombre de la compañía y (B) Firmar trámites relacionados con vehículos declarados pérdida total y salvamentos.

Por Escritura Pública No. 1165 del 15 de julio de 2022, otorgada en la Notaría 23 de Bogotá D.C., registrada en esta Cámara de Comercio el , con el No. del libro V, la persona jurídica confirió poder general, a Luz Angela Duarte Acero, identificada con cédula de ciudadanía No. 23.490.813, y a Maria Constanza Ortega Rey, identificada con cédula de ciudadanía No. 52.021.575 para que en nombre y representación de la sociedad realicen los siguientes actos: (A) Representar con amplias facultades a las referidas sociedades en toda clase de actuaciones y procesos judiciales ante inspecciones de transito, inspecciones de policia, fiscalias de todo nivel, juzgados y tribunales de todo tipo incluidos tribunales de arbitramento de cualquier clase, Corte Constitucional, Consejo Superior de la Judicatura, Corte Suprema de Justicia y Consejo de Estado, bien sea como demandantes, demandadas, litisconsortes, coadyuvantes u opositores; (B) Representar con amplias facultades a las mismas sociedades en toda clase de

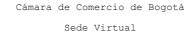



CERTIFICADO DE INSCRIPCIÓN DE DOCUMENTOS**Fecha Expedición: 4 de junio de 2023 Hora: 22:18:44**

Recibo No. AB23232078

Valor: \$ 7,200

CÓDIGO DE VERIFICACIÓN B232320783F3F9

Verifique el contenido y confiabilidad de este certificado, ingresando a www.ccb.org.co/certificadoselectronicos y digite el respectivo código, para que visualice la imagen generada al momento de su expedición. La verificación se puede realizar de manera ilimitada, durante 60 días calendario contados a partir de la fecha de su expedición.

actuaciones y procedimientos ante las autoridades administrativas del orden nacional, departamental, municipal, y ante cualquier organismo descentralizado de derecho público del orden nacional, departamental y municipal; (C) Atender los requerimientos y notificaciones provenientes la Dirección de Impuestos y Aduanas Nacionales, o de la entidad que haga sus veces, así como de cualquiera de las oficinas de la administración, e intentar en nombre y representación de las sociedades antes mencionadas los recursos ordinarios, tales como reposición, apelación y reconsideración, así como los recursos extraordinarios conforme a la ley; (D) Realizar las siguientes gestiones, con amplias facultades de representación: notificarse de toda clase de providencias judiciales o emanadas de funcionarios administrativos del orden nacional, departamental y municipal o de entidades descentralizadas de los mismos ordenes, descorrer traslados, interponer y sustentar recursos ordinarios y extraordinarios, renunciar a terminos, asistir a toda clase de audiencias y diligencias judiciales y administrativas, asistir a todo tipo de audiencias de conciliación y realizar conciliaciones totales o parciales con virtualidad para comprometer a las sociedades poderdantes de que se trate, absolver interrogatorios de parte, confesar y comprometer a las sociedades que representa y (E) Desistir, conciliar, sustituir y reasumir el presente mandato. Confieren poder general a Juan Camilo Torres Lozano, identificado con la cedula de ciudadanía No. 1.032.406.823, para que en nombre y representación de la sociedad realice los siguientes: (A) Representar con amplias facultades a las referidas sociedades en toda clase de actuaciones y procesos judiciales ante inspecciones de tránsito, inspecciones de policía, fiscalías de todo nivel, juzgados y tribunales de todo tipo, incluidos tribunales de arbitramento de cualquier clase, Corte Constitucional, Consejo Superior de la Judicatura, Corte Suprema de Justicia y Consejo de Estado, bien sea como demandantes, demandas, litisconsortes, coadyuvantes u opositores; (B) Representar con amplias facultades a las mismas sociedades en toda clase de actuaciones y procedimientos ante las autoridades administrativas del orden nacional, departamental, municipal, y ante cualquier organismo descentralizado de derecho publico de orden nacional, departamental o municipal; (C) Atender los requerimientos y notificaciones provenientes la Dirección de Impuestos y Aduanas Nacionales, o de la entidad que haga sus veces, asi como de cualquiera de las oficinas de la administración e intentar en nombre y representación de las sociedades los recursos ordinarios, tales como reposición, apelación y reconsideración, así

CERTIFICADO DE INSCRIPCIÓN DE DOCUMENTOS**Fecha Expedición: 4 de junio de 2023 Hora: 22:18:44**

Recibo No. AB23232078

Valor: \$ 7,200

CÓDIGO DE VERIFICACIÓN B232320783F3F9

Verifique el contenido y confiabilidad de este certificado, ingresando a www.ccb.org.co/certificadoselectronicos y digite el respectivo código, para que visualice la imagen generada al momento de su expedición. La verificación se puede realizar de manera ilimitada, durante 60 días calendario contados a partir de la fecha de su expedición.

como los recursos extraordinarios conforme a la ley; (D) Representar a las sociedades en reuniones ordinarias o extraordinarias de asambleas generales de accionistas o juntas de socios en sociedades de que esta sea acconista o socia y otorgar poderes en nombre de la sociedad para la asistencia de otros representantes a tales reuniones, cuando sea el caso; (E) Realizar las gestiones siguientes, con amplias facultades de representación: notificarse de toda clase de providencias judiciales o emanadas de funcionarios administrativos del orden nacional, departamental o municipal, o de entidades descentralizadas de los mismos ordenes, descorrer traslados, interponer y sustentar recursos ordinarios y extraordinarios ante cualquiera de dichas autoridades, renunciar a términos, asistir a toda clase de audiencias y diligencias judiciales y administrativas, asistir a todo tipo de audiencias de conciliación y realizar conciliaciones totales o parciales con virtualidad para comprometer a la sociedad poderdante, absolver interrogatorios de parte, confesar y comprometer a las sociedades; (F) Objetar las reclamaciones que presenten los asegurados y clientes a las sociedades poderdantes; (G) Otorgar poderes especiales en nombre de las citadas sociedades; (H) firmar traspasos de vehículos que se efectúen a nombre de las sociedades poderdantes y adelantar ante entidades competentes todas las gestiones pertinentes al trámite de los mismos; (I) Firmar física, electrónicamente, o por cualquier medio que establezca la Dirección de Impuestos y Aduanas Nacionales, las declaraciones de cualquier tipo de impuestos u obligaciones tributarias que estén a cargo de las sociedades poderdantes y (J) Igualmente queda facultado expresamente para desistirse, conciliar, transigir y reasumir el presente mandato.

Por Escritura Pública No. 1186 del 16 de julio de 2022, otorgada en la Notaría 23 de Bogotá, D.C, registrada en esta Cámara de Comercio el 16 de Agosto de 2022, con el No. 00047952 del libro V, la persona jurídica confirió poder general a Juan Manuel Carrizosa Cardenas, identificado con la cédula de ciudadanía No. 1.047.374.941 para que en nombre y representación de la sociedad realicen los siguientes actos: (a) firmar física o electrónicamente, documentos, formatos y anexos relacionados con el proceso de registro como proveedores o como clientes de las compañías poderdantes y (b) firmar las repuestas a solicitudes y quejas presentadas por autoridades o terceros a las compañías poderdantes.

Por Escritura Pública No. 1389 del 12 de agosto de 2022, otorgada en





CERTIFICADO DE INSCRIPCIÓN DE DOCUMENTOS**Fecha Expedición: 4 de junio de 2023 Hora: 22:18:44**

Recibo No. AB23232078

Valor: \$ 7,200

CÓDIGO DE VERIFICACIÓN B232320783F3F9

Verifique el contenido y confiabilidad de este certificado, ingresando a www.ccb.org.co/certificadoselectronicos y digite el respectivo código, para que visualice la imagen generada al momento de su expedición. La verificación se puede realizar de manera ilimitada, durante 60 días calendario contados a partir de la fecha de su expedición.

la Notaría 23 de Bogotá D.C., registrada en esta Cámara de Comercio el 20 de Septiembre de 2022, con el No. 00048206 del libro V, la persona jurídica confirió poder general a Fabio Perez Quesada, identificado con la cédula de ciudadanía No. 4.949.355, para que en nombre y representación de la sociedad realice los siguientes actos: (A) Representar con amplias facultades a las referidas sociedades en toda clase de actuaciones y procesos judiciales ante inspecciones de transito, inspecciones de policia, fiscalias de todo nivel, juzgados y tribunales de todo tipo incluidos tribunales de arbitramento de cualquier clase, corte constitucional, consejo superior de la judicatura, corte suprema de justicia y consejo de estado, bien sea como demandantes, demandadas, litisconsortes, coadyuvantes u opositores. (B) Representar con amplias facultades a las mismas sociedades en toda clase de actuaciones y procedimientos ante las autoridades administrativas del orden nacional, departamental y municipal, y ante cualquier organismo descentralizado de derecho público del orden nacional, departamental y municipal; (C) Atender los requerimientos y notificaciones provenientes de la dirección de impuestos y aduanas nacionales, o de la entidad que haga sus veces, así como de cualquiera de las oficinas de la administración, e intentar en nombre y representación de las sociedades antes mencionadas los recursos ordinarios, tales como reposición, apelación y reconsideración, así como los recursos extraordinarios conforme a la ley; (D) Realizar las siguientes gestiones, con amplias facultades de representación: notificarse de toda clase de providencias judiciales o emanadas de funcionarios administrativos del orden nacional, departamental y municipal o de entidades descentralizadas de los mismos ordenes, descorrer traslados, interponer y sustentar recursos ordinarios y extraordinarios, renunciar a terminos, asistir a toda clase de audiencias y diligencias judiciales y administrativas, asistir a todo tipo de audiencias de conciliación y realizar conciliaciones totales o parciales con virtualidad para comprometer a las sociedades poderdantes de que se trate, absolver interrogatorios d parte, confesar y comprometer a las sociedades que representa y (E) Desistir, conciliar, sustituir y resumir el presente mandato.

Por Escritura Pública No. 0386 del 29 de marzo de 2023, otorgada en la Notaría 23 de Bogotá D.C, registrada en esta Cámara de Comercio el 17 de Abril de 2023, con el No. 00049699 del libro V, la persona jurídica confirió poder general, a Jeison Felipe Cárdenas Saavedra Cedula de ciudadanía No. 1.014.263.104, para que en nombre y



CERTIFICADO DE INSCRIPCIÓN DE DOCUMENTOS**Fecha Expedición: 4 de junio de 2023 Hora: 22:18:44**

Recibo No. AB23232078

Valor: \$ 7,200

CÓDIGO DE VERIFICACIÓN B232320783F3F9

Verifique el contenido y confiabilidad de este certificado, ingresando a www.ccb.org.co/certificadoselectronicos y digite el respectivo código, para que visualice la imagen generada al momento de su expedición. La verificación se puede realizar de manera ilimitada, durante 60 días calendario contados a partir de la fecha de su expedición.

representación de la sociedad realice(n) los siguientes actos: (a) objetar las reclamaciones correspondientes a los ramos de seguros generales presentadas por asegurados, beneficiarios y en general a cualquier persona. (b) pronunciarse sobre la solicitudes de reconsideración de objeciones correspondientes a los ramos de seguros generales que sean presentadas a dicha sociedad; y (c) responder solicitudes, quejas y requerimientos presentados por autoridades o terceros a la sociedad poderdante en desarrollo del derecho de petición.

Que por Documento Privado No. Sin núm de Representante Legal, del 18 de julio de 2017, inscrito el 27 de julio de 2017 bajo el número 00037633 del libro V, Santiago Lozano Cifuentes identificado con cédula de ciudadanía No. 79.794934 de Bogotá, en su calidad de representante legal de la sociedad de la referencia, por medio del presente documento, confiere poder especial amplio y suficiente a Gustavo Adolfo Cano Ospina, identificado con la cédula de ciudadanía No. 94.536.,234 de Cali, única y exclusivamente para que realice, en representación de ALLIANZ, los reportes diarios de las pólizas de responsabilidad civil contractual (RCC) y responsabilidad civil extracontractual (RCEC) al registro único nacional automotor - RUNT administrado por la entidad concesión RUNT S.A. (antes reportado al registro nacional de empresas de transporte público y privado - RNTE), firme digitalmente dichos reportes y, para efectos de los mismos, se autentique como representante de ALLIANZ.

REFORMAS DE ESTATUTOS

ESCRITURAS NO.	FECHA	NOTARIA	INSCRIPCION
4204	1-IX--1.969	10 BTA	15-IX--1.969 NO. 41130
5319	30-X -1.971	10 BTA	25-XI -1.971 NO. 45225
2930	25-VII-1.972	10 BTA	5 -XII-1.972 NO. 6299
2427	5 -VI -1.973	10 BTA	13-XII-1.973 NO. 13874
2858	26-VII-1.978	10 BTA	15-IX -1.978 NO. 61845
3511	26-X -1.981	10 BTA	19-XI -1.981 NO. 108739
1856	8 -VII-1.982	10 BTA	26-VII-1.982 NO. 119222
3759	15-XII-1.982	10 BTA	26-I -1.983 NO. 127655
1273	23--V--1.983	10 BTA	1-VII-1.983 NO. 136713
1491	16-VI--1.983	10 BTA	1-VIII-1.983 NO. 136714
1322	10-III-1.987	29 BTA.	9--VI--1.987 NO. 212861

CERTIFICADO DE INSCRIPCIÓN DE DOCUMENTOS



Fecha Expedición: 4 de junio de 2023 Hora: 22:18:44

Recibo No. AB23232078

Valor: \$ 7,200

CÓDIGO DE VERIFICACIÓN B232320783F3F9

Verifique el contenido y confiabilidad de este certificado, ingresando a www.ccb.org.co/certificados/electronicos y digite el respectivo código, para que visualice la imagen generada al momento de su expedición. La verificación se puede realizar de manera ilimitada, durante 60 días calendario contados a partir de la fecha de su expedición.

3089	28-VII-1.989	18 BTA.	11-VIII-1.989	NO.271.99
4845	26- X -1.989	18 BTA.	14- XI -1.989	NO.279780
2186	11- X -1.991	16 STAFE BTA.	20-XI-1.991	NO.346317
447	30-III-1994	47 STAFE BTA	08-IV-1.994	NO.443176
6578	19- VII-1994	29 STAFE BTA	27- VII-1994	NO.456.468
1115	17- IV- 1995	35 STAFE BTA	26- IV- 1995	NO.490.027
5891	21- VI- 1996	29 STAFE BTA	25- VI--1996	NO.543.204
9236	20- IX--1996	29 STAFE BTA	01- X---1996	NO.557.213
1572	21- II-1997	29 STAFE BTA	26- II-1997	NO.575.503
2162	07-III- 1997	29 STAFE BTA	07- III-1997	NO.575.940
1959	03-III-1.997	29 STAFE BTA	07- III-1997	NO.576.957

Los estatutos de la sociedad han sido reformados así:

DOCUMENTO	INSCRIPCIÓN
E. P. No. 0001366 del 11 de junio de 1997 de la Notaría 35 de Bogotá D.C.	00590892 del 28 de junio de 1997 del Libro IX
E. P. No. 0006941 del 16 de julio de 1997 de la Notaría 29 de Bogotá D.C.	00593519 del 17 de julio de 1997 del Libro IX
E. P. No. 0012533 del 16 de diciembre de 1997 de la Notaría 29 de Bogotá D.C.	00615741 del 24 de diciembre de 1997 del Libro IX
E. P. No. 0002432 del 24 de septiembre de 1998 de la Notaría 7 de Bogotá D.C.	00650591 del 24 de septiembre de 1998 del Libro IX
E. P. No. 0003298 del 24 de diciembre de 1998 de la Notaría 7 de Bogotá D.C.	00662276 del 28 de diciembre de 1998 del Libro IX
E. P. No. 0001203 del 15 de junio de 1999 de la Notaría 7 de Bogotá D.C.	00684276 del 16 de junio de 1999 del Libro IX
E. P. No. 0001131 del 28 de junio de 2000 de la Notaría 7 de Bogotá D.C.	00735146 del 30 de junio de 2000 del Libro IX
E. P. No. 0006315 del 24 de agosto de 2000 de la Notaría 29 de Bogotá D.C.	00743684 del 6 de septiembre de 2000 del Libro IX
E. P. No. 0007672 del 2 de octubre de 2001 de la Notaría 29 de Bogotá	00799463 del 24 de octubre de 2001 del Libro IX

CERTIFICADO DE INSCRIPCIÓN DE DOCUMENTOS**Fecha Expedición: 4 de junio de 2023 Hora: 22:18:44**

Recibo No. AB23232078

Valor: \$ 7,200

CÓDIGO DE VERIFICACIÓN B232320783F3F9

Verifique el contenido y confiabilidad de este certificado, ingresando a www.ccb.org.co/certificados/electronicos y digite el respectivo código, para que visualice la imagen generada al momento de su expedición. La verificación se puede realizar de manera ilimitada, durante 60 días calendario contados a partir de la fecha de su expedición.

D.C.

E. P. No. 0008774 del 1 de noviembre de 2001 de la Notaría 29 de Bogotá D.C.	00804526 del 3 de diciembre de 2001 del Libro IX
E. P. No. 0010741 del 11 de diciembre de 2001 de la Notaría 29 de Bogotá D.C.	00813095 del 4 de febrero de 2002 del Libro IX
E. P. No. 0008964 del 4 de septiembre de 2002 de la Notaría 29 de Bogotá D.C.	00845307 del 19 de septiembre de 2002 del Libro IX
E. P. No. 0005562 del 14 de mayo de 2003 de la Notaría 29 de Bogotá D.C.	00883352 del 6 de junio de 2003 del Libro IX
E. P. No. 0000997 del 7 de febrero de 2005 de la Notaría 29 de Bogotá D.C.	00977446 del 17 de febrero de 2005 del Libro IX
E. P. No. 0001903 del 28 de mayo de 2008 de la Notaría 31 de Bogotá D.C.	01219506 del 9 de junio de 2008 del Libro IX
E. P. No. 02736 del 8 de abril de 2010 de la Notaría 72 de Bogotá D.C.	01376523 del 18 de abril de 2010 del Libro IX
E. P. No. 2197 del 14 de julio de 2010 de la Notaría 23 de Bogotá D.C.	01400812 del 24 de julio de 2010 del Libro IX
E. P. No. 3950 del 16 de diciembre de 2010 de la Notaría 23 de Bogotá D.C.	01444031 del 11 de enero de 2011 del Libro IX
E. P. No. 676 del 16 de marzo de 2012 de la Notaría 23 de Bogotá D.C.	01617661 del 20 de marzo de 2012 del Libro IX
E. P. No. 865 del 15 de abril de 2014 de la Notaría 23 de Bogotá D.C.	01828565 del 23 de abril de 2014 del Libro IX
E. P. No. 2171 del 28 de noviembre de 2019 de la Notaría 23 de Bogotá D.C.	02530653 del 6 de diciembre de 2019 del Libro IX
E. P. No. 459 del 5 de mayo de 2020 de la Notaría 23 de Bogotá D.C.	02572989 del 29 de mayo de 2020 del Libro IX





CERTIFICADO DE INSCRIPCIÓN DE DOCUMENTOS**Fecha Expedición: 4 de junio de 2023 Hora: 22:18:44**

Recibo No. AB23232078

Valor: \$ 7,200

CÓDIGO DE VERIFICACIÓN B232320783F3F9

Verifique el contenido y confiabilidad de este certificado, ingresando a www.ccb.org.co/certificadoselectronicos y digite el respectivo código, para que visualice la imagen generada al momento de su expedición. La verificación se puede realizar de manera ilimitada, durante 60 días calendario contados a partir de la fecha de su expedición.

SITUACIÓN DE CONTROL Y/O GRUPO EMPRESARIAL

Por Documento Privado del 4 de enero de 2000 , inscrito el 7 de enero de 2000 bajo el número 00711547 del libro IX, comunicó la sociedad matriz:

- ALLIANZ COLOMBIA S A

Domicilio: Bogotá D.C.

Presupuesto: No reportó

Que se ha configurado una situación de grupo empresarial con la sociedad de la referencia.

Por Documento Privado del 6 de abril de 2009 de Representante Legal, inscrito el 5 de mayo de 2009 bajo el número 01294378 del libro IX, comunicó la sociedad matriz:

- ALLIANZ SE

Presupuesto: Numeral 1 Artículo 261 del Código de Comercio

Que se ha configurado una situación de grupo empresarial con la sociedad de la referencia.

La sociedad matriz también ejerce situación de control sobre la sociedad de la referencia.

****Aclaración de Situación de Grupo Empresarial****

Se aclara la Situación de Grupo Empresarial inscrita el 05 de mayo de 2009 bajo el número 01294378 del libro IX, en el sentido de indicar que dicha situación se configuro a partir del 25 de octubre de 1999.

CERTIFICAS ESPECIALES

Por Resolución No. 3612 del 3 de octubre de 1990 de la Superintendencia Bancaria, inscrita el 17 de octubre de 1990 bajo el No. 307716 del libro IX, se autorizó una emisión de bonos obligatoriamente convertibles en acciones por valor de cuatrocientos millones de pesos (\$ 400.000.000.00) moneda corriente.

RECURSOS CONTRA LOS ACTOS DE INSCRIPCIÓN

De conformidad con lo establecido en el Código de Procedimiento Administrativo y de lo Contencioso Administrativo y la Ley 962 de 2005, los actos administrativos de registro, quedan en firme dentro

CERTIFICADO DE INSCRIPCIÓN DE DOCUMENTOS**Fecha Expedición: 4 de junio de 2023 Hora: 22:18:44**

Recibo No. AB23232078

Valor: \$ 7,200

CÓDIGO DE VERIFICACIÓN B232320783F3F9

Verifique el contenido y confiabilidad de este certificado, ingresando a www.ccb.org.co/certificados/electronicos y digite el respectivo código, para que visualice la imagen generada al momento de su expedición. La verificación se puede realizar de manera ilimitada, durante 60 días calendario contados a partir de la fecha de su expedición.

de los diez (10) días hábiles siguientes a la fecha de inscripción, siempre que no sean objeto de recursos. Para estos efectos, se informa que para la Cámara de Comercio de Bogotá, los sábados NO son días hábiles.

Una vez interpuestos los recursos, los actos administrativos recurridos quedan en efecto suspensivo, hasta tanto los mismos sean resueltos, conforme lo prevé el artículo 79 del Código de Procedimiento Administrativo y de lo Contencioso Administrativo.

A la fecha y hora de expedición de este certificado, NO se encuentra en curso ningún recurso.

CLASIFICACIÓN DE ACTIVIDADES ECONÓMICAS - CIIU

Actividad principal Código CIIU: 6511

ESTABLECIMIENTO(S) DE COMERCIO

A nombre de la persona jurídica figura(n) matriculado(s) en esta Cámara de Comercio de Bogotá el(los) siguiente(s) establecimiento(s) de comercio:

Nombre:	ALLIANZ SEGUROS S.A. SUCURSAL BOGOTÁ
Matrícula No.:	01358450
Fecha de matrícula:	24 de marzo de 2004
Último año renovado:	2023
Categoría:	Sucursal
Dirección:	Cl 72 No. 6 - 44
Municipio:	Bogotá D.C.

Nombre:	ALLIANZ SEGUROS S A SUCURSAL BROKERS BOGOTA
Matrícula No.:	02282316
Fecha de matrícula:	28 de diciembre de 2012
Último año renovado:	2023
Categoría:	Sucursal
Dirección:	Cr 13 A No. 29 - 24 Par Central
Municipio:	Bogotá D.C.



CERTIFICADO DE INSCRIPCIÓN DE DOCUMENTOS**Fecha Expedición: 4 de junio de 2023 Hora: 22:18:44**

Recibo No. AB23232078

Valor: \$ 7,200

CÓDIGO DE VERIFICACIÓN B232320783F3F9

Verifique el contenido y confiabilidad de este certificado, ingresando a www.ccb.org.co/certificadoselectronicos y digite el respectivo código, para que visualice la imagen generada al momento de su expedición. La verificación se puede realizar de manera ilimitada, durante 60 días calendario contados a partir de la fecha de su expedición.

SI DESEA OBTENER INFORMACIÓN DETALLA DE LOS ANTERIORES ESTABLECIMIENTOS DE COMERCIO O DE AQUELLOS MATRICULADOS EN UNA JURISDICCIÓN DIFERENTE A LA DEL PROPIETARIO, DEBERÁ SOLICITAR EL CERTIFICADO DE MATRÍCULA MERCANTIL DEL RESPECTIVO ESTABLECIMIENTO DE COMERCIO.

LA INFORMACIÓN CORRESPONDIENTE A LOS ESTABLECIMIENTOS DE COMERCIO, AGENCIAS Y SUCURSALES, QUE LA PERSONA JURÍDICA TIENE MATRICULADOS EN OTRAS CÁMARAS DE COMERCIO DEL PAÍS, PODRÁ CONSULTARLA EN WWW.RUES.ORG.CO.

TAMAÑO EMPRESARIAL

De conformidad con lo previsto en el artículo 2.2.1.13.2.1 del Decreto 1074 de 2015 y la Resolución 2225 de 2019 del DANE el tamaño de la empresa es Grande

Lo anterior de acuerdo a la información reportada por el matriculado o inscrito en el formulario RUES:

Ingresos por actividad ordinaria \$ 2.291.510.609.676

Actividad económica por la que percibió mayores ingresos en el período - CIIU : 6511

INFORMACIÓN COMPLEMENTARIA

Que, los datos del empresario y/o el establecimiento de comercio han sido puestos a disposición de la Policía Nacional a través de la consulta a la base de datos del RUES.

Los siguientes datos sobre RIT son informativos: Contribuyente inscrito en el registro RIT de la Dirección de Impuestos, fecha de inscripción : 12 de mayo de 2017. \n \n Señor empresario, si su empresa tiene activos inferiores a 30.000 SMLMV y una planta de personal de menos de 200 trabajadores, usted tiene derecho a recibir un descuento en el pago de los parafiscales de 75% en el primer año de constitución de su empresa, de 50% en el segundo año y de 25% en el tercer año. Ley 590 de 2000 y Decreto 525 de 2009. Recuerde ingresar a www.supersociedades.gov.co para verificar si su empresa



CERTIFICADO DE INSCRIPCIÓN DE DOCUMENTOS**Fecha Expedición: 4 de junio de 2023 Hora: 22:18:44**

Recibo No. AB23232078

Valor: \$ 7,200

CÓDIGO DE VERIFICACIÓN B232320783F3F9

Verifique el contenido y confiabilidad de este certificado, ingresando a www.ccb.org.co/certificados/electronicos y digite el respectivo código, para que visualice la imagen generada al momento de su expedición. La verificación se puede realizar de manera ilimitada, durante 60 días calendario contados a partir de la fecha de su expedición.

está obligada a remitir estados financieros. Evite sanciones.

El presente certificado no constituye permiso de funcionamiento en ningún caso.

Este certificado refleja la situación jurídica registral de la sociedad, a la fecha y hora de su expedición.

Este certificado fue generado electrónicamente con firma digital y cuenta con plena validez jurídica conforme a la Ley 527 de 1999.

Firma mecánica de conformidad con el Decreto 2150 de 1995 y la autorización impartida por la Superintendencia de Industria y Comercio, mediante el oficio del 18 de noviembre de 1996.


CONSTANZA PUENTES TRUJILLO