

FERNANDO EDMUNDO ACOSTA CAICEDO
ABOGADO

Universidad de Nariño – Universidad Externado de Colombia
Centro Administrativo Cámara de Comercio oficina 508
Telefax 722 5591 Cel. 314 8934464
San Juan de Pasto

San Juan de Pasto, abril 24 de 2024

Doctora:
MARTHA YANET VALENCIA SALAS
JUEZ CUARTA CIVIL MUNICIPAL DE PASTO
E. S. D.

REFERENCIA: proceso verbal de responsabilidad civil extracontractual
RADICACION: **2019-00104**
Demandantes: JOSE OLEGARIO GOMAJOA y otros
Demandada; CLINICA DE ORTOPEDIA Y FRACTURAS TRAUMEDICAL
ACTUACION: SOLICITUD INTERRUPCIÓN DEL PROCESO

FERNANDO EDMUNDO ACOSTA CAICEDO, mayor, con domicilio en Pasto, identificado personal y profesionalmente como aparece al pie de mi firma, apoderado judicial de la parte demandante en el proceso referenciado, con fundamento normativo en el numeral 2 del artículo 159 del C.G.P., respetuosamente solicito al señor Juez se sirva decretar interrupción del proceso.

En el proceso que nos convoca se ha fijado fecha para primera audiencia de trámite, la cual se convocó para el día 02 de mayo de 2024.

Hace aproximadamente 30 días el suscrito abogado ha venido presentando quebrantos de salud que, luego de exámenes de laboratorio y concepto de los médicos tratantes se ha establecido que se trata de quebrantos de salud que encajan en la descripción contenida en el artículo 159-2 del Código General del proceso, como se demuestra.

ANEXOS

Para soportar mi respetuosa solicitud, anexo incapacidades médicas

De la Señora Juez S.S.

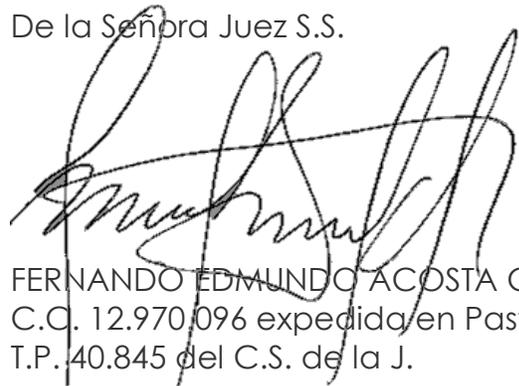

A handwritten signature in black ink, appearing to read 'Fernando Edmundo Acosta Caicedo', written over a horizontal line.

FERNANDO EDMUNDO ACOSTA CAICEDO
C.C. 12.970.096 expedida en Pasto
T.P. 40.845 del C.S. de la J.



**CUIDAMOS MÁS
QUE TU CORAZÓN**



Consultas

PACIENTE

Nombre: FERNANDO EDMUNDO ACOSTA CAICEDO		
Género: MASCULINO	Fecha de Nacimiento: lunes, 16 mayo de 1960	Número: 12970096
Identificación - Propiedad: PROPIA	Tipo: CEDULA DE CIUDADANIA	Edad: 63 Año(s) 10 Mes(es) 17 Día(s)
Estado Civil: CASADO(A)		Teléfono(s): +573148934464
Ocupación: ABOGADOS		
Correo(s) Electrónico(s): .		
Dirección de Residencia: CRA 34 BIS 16B-40 APTO 103 EDF RESERVA DE PARANA - PASTO		
Entidad Aseguradora: SANITAS E.P.S		
Entidad Pagadora: .		
Plan: POS	Tipo de Afiliado: COTIZANTE	Tipo de Usuario: CONTRIBUTIVO COTIZANTE

NOTA DE PRIMERA VEZ

LABORATORIOS 23/03/2024: CH: LEUCOS: 3.330 N: 42.1% L: 39.7% HB: 10.5 HTO: 31.9% PLAQ: 135 000 TSH: 7.4 T4L: 1.16 PSA: 2.9 GLCIEMIA BASAL. 123 POS: 106 CT: 123 HDL: 26 LDL: 36.8 TRIGL: 301 CREAT: 1.2 BUN: 24 BT: 0.58 BD: 0.29 BI: 0.29 FA: 1576 TGO: 81.4 TGP: 49.1

LABORATORIOS 26/03/2024: PROCALCITONINA: 0.2 ALFAFETO PROYEINA: 1.83 CA. 19.9 15.21 CEA. 0.71 EXTENDIDO DE SANGRE PERIFERICO: LINEA ERITROIDE: ANISOCITOSIS CON MACROCITOS: +, HIPOCROMIA LIGERA, POLICROMATOFILIA: +, POLIQUILOCITOSIS CON ESTOMATOCITOS: +, LINEA LEUCOCITARIA: SE OBSERVA 33% DE CELULAS CON CARACTERISTICAS INMADURAS.

IMPRESIÓN DIAGNOSTICA

Neoplasia linfoide en estudio
Anemia leve en enfermedad crónica
Trombocitopenia leve

PLAN TRATAMIENTO

PACIENTE CON DIAGNOSIS ANOTADOS, AL MOMENTO PACIENTE REFIERE ERA DIAGNOSTICADO CON HTA, SIN TRATAMIENTO, AHORA CON PRESIONES NORMALES, NO SE ENVIA MEDICAMENTO, ADEMÁS SE DECIDE SUSPENDER BETABLOQUEADOR, YA QUE TAQUICARDIA PUEDE SER SECUNDARIA ANEMIA, SE DECIDE SOLICITAR EXAMENES CARDIACOS PARA DEFINIR NUEVAS CONDUCTAS, ADEMÁS SE INICIA QUE DEBE CONTINUAR CON TRÁMITES PARA EXAMENES SOLICITADOS POR HEMATOLOGÍA.

PLAN FARMACOLÓGICO:

SE SUSPENDE TRATAMIENTO CON:
* Metoprolol

PARACLÍNICOS:

SS./ MONITOREO ELECTROCARDIOGRÁFICO CONTINUO (HOLTER)(PBS) *** PRIORITARIO***
SS./ ECOCARDIOGRAMA TRANSTORÁCICO(PBS) *** PRIORITARIO***

CONTROL MÉDICO: CON CARDIOLÓGICA CON RESULTADOS

SE DAN RECOMENDACIONES GENERALES, INDICACIONES, ESTILOS DE VIDA SALUDABLES, DIETA SALUDABLE, MANEJO DE ESTRÉS, TOMAR MEDICAMENTOS ADECUADAMENTE, SEGUIR INDICACIONES DE ESPECIALISTA Y SE DAN SIGNOS DE ALARMA PARA ASISTIR POR URGENCIAS.

HERMIDES ARMANDO CHAMORRO
ROMO .
C.C 12987011 REG:651894
INTERNISTA CARDIÓLOGO



**CUIDAMOS MÁS
QUE TU CORAZÓN**

Código de Validación



Consultas

PACIENTE

Nombre: FERNANDO EDMUNDO ACOSTA CAICEDO		
Género: MASCULINO	Fecha de Nacimiento: lunes, 16 mayo de 1960	Número: 12970096
Identificación - Propiedad: PROPIA	Tipo: CEDULA DE CIUDADANIA	Edad: 63 Año(s) 10 Mes(es) 17 Día(s)
Estado Civil: CASADO(A)		Teléfono(s): +573148934464
Ocupación: ABOGADOS		
Correo(s) Electrónico(s): .		
Dirección de Residencia: CRA 34 BIS 16B-40 APTO 103 EDF RESERVA DE PARANA - PASTO		
Entidad Aseguradora: SANITAS E.P.S		
Entidad Pagadora: .		
Plan: POS	Tipo de Afiliado: COTIZANTE	Tipo de Usuario: CONTRIBUTIVO COTIZANTE

ATENCIÓN

Fecha	Sede
lunes, 01 de abril del 2024 a las 11:25	DR. HERMIDES ARMANDO CHAMORRO ROMO - PASTO (NARIÑO) - TORRE PRAGA CUARTO PISO

MEDIDAS

Peso	Talla	Indice de Superficie Corporal	Indice de Masa Corporal
69 Kgs	172 Cms	1.82 Mts ²	23.32 Peso Normal

DIAGNÓSTICO(S)

Código	Nombre	Ubicación	Estadificación
D630	ANEMIA EN ENFERMEDAD NEOPLASICA (C00-D48+)		

SIGNOS VITALES

Frecuencia Cardíaca	Frecuencia Respiratoria	Temperatura	Presión Arterial
72 ppm	17 rmp	36 °C	100/60 mm de Hg

NOTA DE PRIMERA VEZ

MOTIVO DE CONSULTA

HTA

Neoplasia linfoide en estudio

Anemia leve en enfermedad crónica

Trombocitopenia leve

ENFERMEDAD ACTUAL

Paciente masculino de 63 años de edad, con antecedentes de HTA en tratamiento, hace 10 días presento taquicardia sinusal donde iniciaron metoprolol, toman exámenes incluido hemograma con anemia y trombocitopenia leve, al examen físico con adenomegalias cervicales, axilares, inguinales bilaterales, valorado por hematología quien indico sospecha de neoplasia linfoidea, pendiente exámenes complementarios, al momento refiere disnea de moderados esfuerzos, ingresa a valoración medica.

ANTECEDENTES PERSONALES

PATOLOGICOS: HTA, Neoplasia linfoide en estudio

QUIRURGICOS: cx oftálmica, herniorrafia umbilical

ALERGICOS: Niega conocidos

HOSPITALIZACIONES: Niega

FARMACOLOGICOS: Metoprolol 50*1

REVISIÓN DE SISTEMA

Disnea

EXAMEN FISICO

Cabeza. Normal, tiroides normal, no ingurgitación yugular a 45°

Tórax: C/P limpios ruidos normales.

Corazón: R1 R2 rítmico, no soplos.

Abdomen: Rs ls normales, no masas,

Extremidades: Pulsos normales, Osteomuscular normal.

ESTUDIOS COMPLEMENTARIOS

EKG 22/03/2024: Taquicardia sinusal

LABORATORIOS 22/03/2024: TROPONINA I: MENOR DE 0.03



DR. JOSÉ LUIS TIMANA ARCINIEGAS
[RM 007494] HEMATOLOGO - MEDICINA INTERNA



SAN JUAN DE PASTO, Marzo-27-2024 HORA 09:49

HISTORIA CLINICA

TP	12970096	FERNANDO	EDMUNDO	ACOSTA	CAICEDO	G	EDAD	MESES	DIAS
CC	IDENTIFICACION	PRIMER NOMBRE	SEGUNDO NOMBRE	PRIMER APELLIDO	SEGUNDO APELLIDO	M	63	10	11
EMPRESA	E.P.S.	CONSULTORIO PARTICULAR							
DIRECCION	CRA 34 BIS NO. 16B -40 AP 103. RESERVA PARANA				TELEFONO	Ninguno			

MOTIVO DE CONSULTA

- DX
- Hipertension arterial cronica en terapia con Enalapril 20 mg /dia Se cambio a metoprolol 50 mg /dia (Marzo 22 2024)
 - Taquicardia sinusal (Marzo 22 2024) resuelta
 - Anemia leve (Marzo 22 2024) De enfermedad cronica
 - Trombocitopenia leve (Marzo 22 2024) Asintomatica. Secundaria a Neoplasia linfoide.

Estudios

ECG (Marzo 22 2024) Taquicardia de complejos estrechos FC 150 por min. Taquicardia sinusal
Troponina (Marzo 22 2024) NORMAL
Hemograma (Marzo 22, 23 2024) Leucocitos 4920 PMN 2070 Linfocitos 1960 HB 10.5 VCM 95 FL. Plaquetas 135.000 Con celulas inmaduras en ESP
TSH (Marzo 23 2024) 74 T4 libre 1.16 ng/ml
PSA (Marzo 23 2024) 2.9 ng/ml
Creatinina (Marzo 23 2024) 1.2 mg /dl
Glicemia (Marzo 23 2024) 123 mg /dl
Urobilininas (Marzo 23 2024): Uroanálisis Alfa fetoproteína , CA 19.9, Ag Carcinoembrionario: NORMALES
(Marzo 23 2024) aumentada de 1576 U/L
Transaminasas (Marzo 23 2024) aumentadas 1.5 veces control

ENFERMEDAD ACTUAL

el 22 de marzo 2024 presento taquicardia cifras de presion arterial adecuada se realizo ECG Hospitalizado en clinica Fatima.

EXAMEN FISICO

T.A. 1a. 116/70 T.A. 2a. 116/70 FR 16 (Resp./min) FC 120 (Lat./min.) T° °C PESO 68 Kgrs. TALLA 171 cms. IMC 23.2

OBSERVACION EXAMEN FISICO

Peso: 68 Kg
Talla: 1.71. MT
Ruidos cardiacos ritmicos ruidos respiratorios presentes sin agregados. Multiples adenomegalias cervicales, Axilares Inguinales bilaterales de hasta 3 cm. Abdomen blando sin masas palpables. Sin masas palpables.

RESULTADOS PARACLINICOS

ANALISIS

Paciente con hallazgos de neoplasia linfoide con adenomegalias cervicales axilares, inguinales bilaterales de hasta 3 cm. Para confirmar y clasificar el tipo de neoplasia se complementa estudios. Con Anemia trombocitopenia leve secundarias a neoplasia linfoide. Sin indicacion de terapia farmacologica o soporte transfusional. Se da signos de alarma consulta a urgencias
Taquicardia sinusal se ss valoracion por cardiologia y ecocardiograma TT

- Plan
- Control con hemograma, creatinina, Coombs directo, Idh, VIH, Ag S hepatis B, AC virus hepatitis C, Coombs directo, TAC contrastado de cuello torax abdomen. Mielograma BX medula osea citometria de flujo y citogenetica en medula osea. BCR/ABL/ Ecocardiograma TT.
 - Valoracion por cardiologia

IMPRESION DIAGNOSTICA

PRINCIPAL D630 ANEMIA EN ENFERMEDAD NEOPLASICA (C00-D48†)

RELACIONADO 1

RELACIONADO 2

RELACIONADO 3

OBSERVACIONES IMPRESION DIAGNOSTICA

CAUSA EXTERNA Enfermedad General
TIPO CONSULTA MEDICA: ESPECIALIZADA

PLAN DE MANEJO

control con estudios

[1]. LABORATORIO CLINICO: * COOMBS DIRECTO, PRUEBA CUALITATIVA * DESHIDROGENASA LACTICA [LDH] * VIH 1 Y 2, ANTICUERPOS (TEST ELISA) * Hepatitis C, ANTICUERPO [ANTI-HVC] * Hepatitis B, ANTIGENO DE SUPERFICIE [Ag HBS] & * CREATININA EN SUERO, ORINA U OTROS * HEMOGRAMA IV [HEMOGLOBINA, HEMATOCRITO, RECUENTO DE ERITROCITOS, INDICES ERITROCITARIOS, LEUCOGRAMA, RECUENTO DE PLAQUETAS, INDICES PLAQUETARIOS Y MORFOLOGIA ELECTRÓNICA E HISTOGRAMA] METODO AUTOMÁTICO
OBSERVACIONES LABORATORIO:

[2]. FORMULA MEDICA: NO

[3]. IMAGENOLOGIA - RADIOLOGIA: * TOMOGRAFIA AXIAL COMPUTARIZADA DE CUELLO (TEJIDOS BLANDOS) * TOMOGRAFIA AXIAL COMPUTARIZADA DE TORAX SIMPLE Y CON CONTRASTE * TOMOGRAFIA AXIAL COMPUTARIZADA DE ABDOMEN Y PELVIS (ABDOMEN TOTAL) SIMPLE Y CON CONTRASTE * ECOCARDIOGRAMA MODO M Y BIDIMENSIONAL CON DOPPLER A COLOR
OBSERVACIONES RADIOLOGIA: TAC CONTRASTADO DE CUELLO, TORAX ABDOMEN ESTUDIO EXTENSION DE NEOPLASIA

[4]. FORMULA AUXILIAR: NO

[5]. INTERCONSULTA: NO

FACTURACION
FECHA 02/04/24
FIRMA Ingrid

José Luis Timana A
Med Interna Hematología
R.M. 007490

DR. JOSÉ LUIS TIMANA ARCINIEGAS
[RM 007494] HEMATOLOGO - MEDICINA INTERNA

Clinica Fátima S.A.

PASTO - NARIÑO - COLOMBIA

DIRECCION
CALLE 21 No 26 - 40

TELEFONOS
7293150-7221767
7230418 - 7235160 - 7235063
ADMINISTRACION
7221772

SERVICIOS MEDICOS PERMANENTES
CIRUGIA GENERAL - MATERNIDAD - RAYOS X - LABORATORIO CLINICO

FECHA MARZO 25 DE 2024

Nombre: FERNANDO EDMUNDO ACOSTA CAICEDO

R/p.

CC 12970096

EL SUSCRITO MEDICO CERTIFICA QUE EL DOCTOR FERNANDO EDMUNDO

ACOSTA CAICEDO SE ENCUENTRA EN ESTUDIO PARA DESCARTAR UN

SINDROME MIELOPROLIFERATIVO Y NECESITA VALORACION URGENTE

POR LA ESPECIALIDAD DE HEMATOLOGIA .

SU ESTADO DE SALUD ACTUAL LE IMPIDE LABORAR Y ESTAR EN CCNTACTO

ESTRECHO CON OTRAS PERSONAS POR EL ALTO RIESGO DE ADQUIRIR

INFECCIONES DE LA COMUNIDAD-

EL ESPECIALISTA EN HEMATOLOGIA DETERMINARÁ LA INCAPACIDAD LABORAL

A SEGUIR

ATTE.,

GERMAN F. ROSAS VALENCIA

RM 587 / CC 12983096

GERMAN F. ROSAS V.
Médico Cirujano - U. del Cauca
Registro Médico
Registro Clásico Fátima

Clinica Fátima S.A.

URGENCIAS

PRESENTE ESTA FORMULA EN LA PROXIMA CONSULTA