

2012

2012

9/7/109

NOMBRES: CLAUDIA ESTHER RUANO ARIAS	DOCUMENTO DE IDENTIDAD: 24.048.838	FECHA: 23 DE MARZO DE 2012
EPS: FIDUPREVISORA	IPS: COLOMBIANA DE SALUD	CIUDAD: TUNJA

RECONOCIMIENTO MEDICO LABORAL

DIAGNOSTICOS:

1. POS OPERATORIO ARTODESIS ANTERIOR MAS INSTRUMENTACIÓN C5-C6 C6-C7
2. LUMBAGO MECÁNICO
3. DISFONÍA
4. GSTRITIS.

SE TRATA DE PACIENTE DE 55 AÑOS DE EDAD, DESEMPEÑÁNDOSE COMO DOCENTE DE PRIMARIA EN ESCUELA RURAL A 3 1/2 HORAS DEL MUNICIPIO DE RONDON, CURSANDO CON DIAGNÓSTICOS ANTERIORMENTE ANOTADOS, EN EL MOMENTO TRATAMIENTO ACTIVO POR FISIATRIA, ORTOPEDIA Y NEUROCIURUGÍA CON ANALGESIA Y TERAPIA FÍSICA.

RECOMENDACIONES PARA EL PACIENTE: RECOMIENDA CONTROL DE PESO, EVITAR FLEXIONES Y ROTACIONES REPETIDAS DEL TRONCO, FACILITAR CAMBIOS FRECUENTES DE POSICIÓN Y SENTARSE EN UNA SILLA CON BUEN APOYO LUMBAR. MEJORAR POSTURAS DE PIE Y SENTADO, EVITAR LEVANTAR OBJETOS DEMASIADO PESADOS, EVITAR TERCERAR OBJETOS, EVITAR DESPLAZAMIENTOS POR TERRENOS INCLINADOS E INESTABLES, EVITAR LARGAS CAMINATAS QUE SUPONGAN UNA SOBRECARGA PARA LA ARTICULACIÓN AFECTADA, EVITAR PERMANECER DE PIE O SENTADO DURANTE LARGOS PERIODOS DE TIEMPO. EVITAR TRANSPORTAR PESOS. EVITAR LOS ASIENTOS MUY BAJOS. EVITAR ACTIVIDADES CON CARRERA Y SALTO O SUBIR Y BAJAR ESCALERAS DE MANERA PROLONGADA.

RECOMENDACIONES PARA EL EMPLEADOR: VERIFICAR LA INFORMACIÓN DADA POR EL PACIENTE REFERENTE AL LUGAR DE TRABAJO, DE SER ASÍ SE RECOMIENDA ASIGNACIÓN DE LABORES EN UN LUGAR DONDE EVITE DESPLAZAMIENTOS PROLONGADOS POR CARRETERAS DESTAPADAS Y CAMINATAS PROLONGADAS, PREFERIBLEMENTE EN CABECERA MUNICIPAL, SE RECOMIENDA IGUALMENTE UN LUGAR DE FÁCIL ACCESO A LA CONSULTA MEDICA,


DR. PEDRO OSWALDO FRANCO
 ESPECIALISTA EN SALUD OCUPACIONAL
 R.M. 3097-07 S.S. BOGOTÁ



Medicina Hernández

Tunja, Calle 18 No. 9-101
Teléfono (8) 7 42 3691

Nº: 800.191.501-9

Ltda.

NOMBRE: Claudia Estela Nuñez Avila FECHA: 4-VII-12
H.C. 24048838 ENTIDAD: Unión Bolívar COXIZANTE ☒ PENSIONADO ☐ BENEFICIARIO ☐

MEDICAMENTO	CANTIDAD
R/. Beriprin que la pta. tiene como Dx. Hernia discal.	C5/6 - C6/7.
entrenado el 16 Mayo/12.	
lo cual es una enfermedad	unilateral
una profesional por lo extenuante y desproporcionada.	

DIAGNÓSTICO

M50

MÉDICO Y REGISTRO PROFESIONAL

Dr. Hernández

C.C. Nº

ULTRASONIDO EN VISOR C. - ECGARDIOGRAFÍA - ECOGRAFÍA GENERAL - DOPPLER COLOR - ELECTROENCEFALOGRAFÍA DIGITAL - ELECTROCARDIOGRAFÍA ADULTOS Y PEDIÁTRICA

Unión 9/12/12
4:20 PM

A

COLOMBIANA DE SALUD S.A.		CDS-PPP2.4.3.1 F5	
FORMATO CONCEPTO MEDICO LABORAL		Revisión 01	Julio 2009

NOMBRES: CLAUDIA ESTHER RUANO ARIAS		DOCUMENTO DE IDENTIDAD: 24.048.838	FECHA: 09 DE JUNIO DE 2012
EPS: FIDUPREVISORA	IPS: COLOMBIANA DE SALUD		CIUDAD: TUNJA

RECONOCIMIENTO MEDICO LABORAL

DIAGNOSTICOS:

1. POS OPERATORIO ARTODESIS ANTERIOR MAS INSTRUMENTACION C5-C6 C6-C7
2. LUMBAGO MECANICO
3. DISFONIA
4. GASTRITIS.

PACIENTE DE 55 AÑOS DE EDAD. DESEMPEÑÁNDOSE COMO DOCENTE DE PRIMARIA EN ESCUELA RURAL A 3 1/2 HORAS DEL MUNICIPIO DE RONDON. DESPLAZAMIENTOS POR CARRETERAS DESTAPADAS Y TERRENOS INESTABLES. ACTUALMENTE CURSANDO CON DIAGNÓSTICOS ANTERIORMENTE ANOTADOS. EN EL MOMENTO TRATAMIENTO ACTIVO POR FISIATRIA. ORTOPEDIA Y NEUROCIRUGIA CON ANALGESIA Y TERAPIA FISICA.

RECOMENDACIONES PARA EL PACIENTE: RECOMIENDA CONTROL DE PESO. EVITAR FLEXIONES Y ROTACIONES REPETIDAS DEL TRONCO, FACILITAR CAMBIOS FRECUENTES DE POSICIÓN Y SENTARSE EN UNA SILLA CON BUEN APOYO LUMBAR. MEJORAR POSTURAS DE PIE Y SENTADO, EVITAR LEVANTAR OBJETOS DEMASIADO PESADOS, EVITAR TERCERAR OBJETOS, EVITAR DESPLAZAMIENTOS POR TERRENOS INCLINADOS E INESTABLES, EVITAR LARGAS CAMINATAS QUE SUPONGAN UNA SOBRECARGA PARA LA ARTICULACIÓN AFECTADA, EVITAR PERMANECER DE PIE O SENTADO DURANTE LARGOS PERIODOS DE TIEMPO, EVITAR TRANSPORTAR PESOS, EVITAR LOS ASIENTOS MUY BAJOS, EVITAR ACTIVIDADES CON CARRERA Y SALTO O SUBIR Y BAJAR ESCALERAS DE MANERA PROLONGADA.

RECOMENDACIONES PARA EL EMPLEADOR: NUEVAMENTE SE RATIFICA CONCEPTO Y SE RECOMIENDA ASIGNACIÓN DE LABORES EN UN LUGAR DONDE LA PACIENTE EVITE DESPLAZAMIENTOS POR CARRETERAS DESTAPADAS Y CAMINATAS PROLONGADAS. PREFERIBLEMENTE EN CABECERA MUNICIPAL, SE RECOMIENDA IGUALMENTE UN LUGAR DE FÁCIL ACCESO A LA CONSULTA MEDICA. SE INFORMA QUE SE TRATA DE PACIENTE LABORALMENTE ACTIVA QUE PUEDE DESEMPEÑAR FUNCIONES COMO DOCENTE DE PRIMARIA CON LAS RECOMENDACIONES DADAS.

DR. PEDRO OSWALDO ERANCO
ESPECIALISTA EN SALUD OCUPACIONAL
R.M. 3097-07 S.S. BOGOTA

4



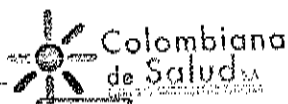

COLOMBIANA DE SALUD S.A.

CDS-PDM 2.5.3 F1

RESULTADOS DE LABORATORIO

Revisión 00

Diciembre 2011

Página N° : 1

Fecha de ingreso : 19/11/2012 09:49

Fecha de impresión: 19/11/2012 14:26

No. de Orden : 1119054

Paciente : RUANO ARIAS CLAUDIA ESTHER

Documento Id : 24048838

Edad: 47Años

Medico: OTRO

Examen

Resultado Unidades Valor de ref.

QUIMICA SANGUINEA

BUN-NITROGENO UREICO

10.8 mg/dl 6.0 - 20.0

VALOR DE REFERENCIA:

ADULTO (18-60) AÑOS: 6.0-20.0 mg/dL

ADULTO (61-90) AÑOS: 8.0-23.0 mg/dL

NIÑOS : 4.0-19.0 mg/dL

CREATININA EN SUERO

0.75 mg/dl 0.51 - 0.95

COLOMBIANA DE SALUD S.A.
LABORATORIO CLINICO
CALLE 100 # 100-100
BOGOTÁ, D.C.

RESONANCIA MAGNÉTICA DE COLUMNA CERVICAL CON CONTRASTE

Datos clínicos: POP 8º mes de discectomía cervical C5-C6 y C6-C7 y artrodesis anterior. Dolor irradiado a MsSs y parestesias.

Se realizaron secuencias T1 y T2 sagital, 3D HYCE axiales, T2 coronales

En C5-C6 y en C6-C7 hay disminución de la altura del espacio discal y de su intensidad de señal en el T2 por proceso degenerativo. Hay abombamiento circunferencial del anulus pero no hay formación de extrusión, secuestro o presencia de fragmentos migrados.

Hay esclerosis en las placas terminales de los cuerpos vertebrales adyacentes.

La columna cervical muestra lordosis normal y una amplitud conservada del canal vertebral.

La distancia atlanto axial es normal. Las placas terminales vertebrales tienen un contorno liso.

En los forámenes de conjunción derechos de C5-C6, C6-C7 hay imagen de aspecto quístico que rodean las raíces emergentes. Igual hallazgo para el foramen C7-T1 izquierdo.

Los demás forámenes de conjugación son de amplitud conservada.

La medula espinal, en especial en la unión cráneo cervical, muestra posición, diámetros, estructura interna e intensidad de señal normales.

La medula ósea de los cuerpos vertebrales registrados tiene apariencia usual.

Los tejidos blandos pre y para vertebrales no denotan anomalía.

CONCLUSIÓN:

CAMBIOS POR DISCECTOMIA C5-C6 Y C6-C7. SIN IMAGEN DE FRAGMENTOS HERNIARIOS DESPLAZADOS O RAES DE FIBROSIS NI COMPRESIÓN RADICULAR O MEDULAR ASOCIADA.

QUISTES DE TARLOV EN FORÁMENES DE CONJUNCIÓN C5-C6 Y C6-C7 DERECHO Y EN C7-T1 IZQUIERDO.

Atentamente,

DR. CESAR ALBERTO FRANCO L.
MEDICO RADIOLOGO RMN: 5418

con formador de haz de banda ancha, capacidad de
imágenes bidimensionales de 1 a 15 MHz.

Tunja, Calle 18 No. 9-101
Teléfono (8) 7 42 36 91

Hernández

IRM *agujero* C/lo. *Rock*, Nit: 800.191.501-9 *Embi* *Industria* *Ltda.*
C/lo.

Plan: SS IRM d *Coleman* *Torres*.

- SI IC *Cruz* *Planta* *por* *unipol*
de *mangruto* *Rebano* *pena*.

- *Autopista* *avda* *100/10* *1-1-1.*

- *1/2* *para* *para*

- *en*



Fecha Inicio: Febrero 27 Fecha Finalización: Febrero 28

Nombre: Gustavo Rivas Azua

No. De Cédula: 24048833

R/ Contar con los días
27 y 28 de febrero del año en

Curso Para Terapia farmacológica;
Por Presentar Diferencia Sección Los
Horarios de Atención fueron:

Febrero 27: 10 AM - 11 AM - 2 PM - 3:00 PM
Febrero 28: 10 AM - 11 AM - 2:00 PM - 3:00 PM

Se debe continuar tratamiento farmacológico.



Calle 28 A No. 10 A - 39. Telefax 7431714. Tunja - Email: cterapeutico_est@hotmail.com.co