

2013

2013

5 Folio 9

 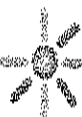 Colombiana de Salud INSTITUTO COLOMBIANO DE SALUD	COLOMBIANA DE SALUD S.A.		CDS-PPP2.4.5.1 F5	
	FORMATO CONCEPTO MEDICO LABORAL		Revisión 01	Julio 2008

NOMBRES: CLAUDIA ESTHER RUANO ARIAS		DOCUMENTO DE IDENTIDAD: 24.048.838	FECHA: 06 de Diciembre de 2013
EPS: FIDUPREVISORA	IPS: COLOMBIANA DE SALUD	CIUDAD: TUNJA	

RECONOCIMIENTO MEDICO LABORAL

DIAGNOSTICOS:

1. POS OPERATORIO ARTRODESIS ANTERIOR MAS INSTRUMENTACIÓN C5-C6 C6-C7
2. LUMBAGO MECÁNICO
3. DISFONÍA
4. GASTRITIS.
5. CERVICALGIA SEVERA
6. FIBROMALGIA A DESCARTAR

SE TRATA DE PACIENTE DE 48 AÑOS DE EDAD, DESEMPEÑÁNDOSE COMO DOCENTE DE PRIMARIA EN ESCUELA RURAL DEL MUNICIPIO DE PAIPA, CURSA CON DIAGNÓSTICOS ANTERIORMENTE ANOTADOS, EN EL MOMENTO TRATAMIENTO ACTIVO POR FISIATRIA, ORTOFEDIA, Y NEUROCIRUGIA CON ANALGESIA Y TERAPIA FÍSICA. PERSISTENCIA DE SÍNTOMAS COMO DOLOR AL ESTAR EXPUESTA AL DESPLAZAMIENTO POR CARRETERAS DESTAPADAS.

RECOMENDACIONES PARA EL PACIENTE: RECOMIENDA CONTROL DE PESO, EVITAR FLEXIONES Y ROTACIONES REPETIDAS DEL TRONCO, FACILITAR CAMBIOS FRECUENTES DE POSICIÓN Y SENTARSE EN UNA SILLA CON BUEN APOYO LUMBAR. MEJORAR POSTURAS DE PIE Y SENTADO. EVITAR LEVANTAR OBJETOS DEMASIADO PESADOS, MAYOR A 5 KILOGRAMOS, EVITAR TERCERAR OBJETOS, EVITAR DESPLAZAMIENTOS POR TERRENOS INCLINADOS E INESTABLES VIAS DESTAPADAS O DESPLAZAMIENTOS PROLONGADOS EN VEHICULO AUTOMOTOR, EVITAR LARGAS CAMINATAS QUE SUPONGAN UNA SOBRECARGA PARA LA ARTICULACIÓN AFECTADA, EVITAR PERMANECER DE PIE O SENTADO DURANTE LARGOS PERIODOS DE TIEMPO. EVITAR TRANSPORTAR PESOS, EVITAR LOS ASIENTOS MUY BAJOS. EVITAR ACTIVIDADES CON CARRERA Y SALTO O SUBIR Y BAJAR ESCALERAS DE MANERA PROLONGADA.

RECOMENDACIONES PARA EL EMPLEADOR: SE RATIFICAN POR TERCERA OCASIÓN CONCEPTOS EMITIDOS Y SE RECOMIENDA ASIGNACIÓN DE LABORES EN UN LUGAR DONDE EVITE DESPLAZAMIENTOS PROLONGADOS POR CARRETERAS DESTAPADAS Y CAMINATAS PROLONGADAS, PREFERIBLEMENTE EN CABECERA MUNICIPAL, SE RECOMIENDA IGUALMENTE UN LUGAR DE FÁCIL ACCESO A LA CONSULTA MEDICA; QUE LE GARANTICE EL ACCESO OPORTUNO A LOS SERVICIOS DE SALUD PERMITIENDO LA CONTINUIDAD EN EL TRATAMIENTO MEDICO Y EVITAR LA PROGRESION ACTIVA DE LA ENFERMEDAD.


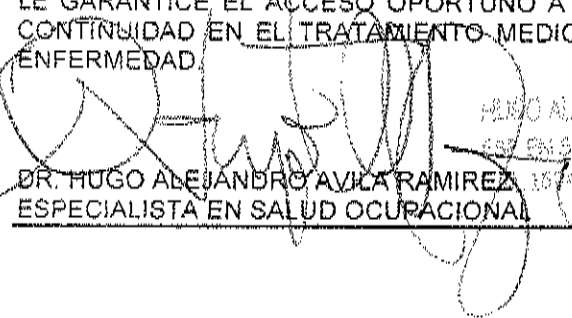

DR. HUGO ALEJANDRO AVILA RAMIREZ
 ESPECIALISTA EN SALUD OCUPACIONAL

Ultrasonido En Visor C

Philips M2540-30005-gs-03

Sistema de Ultrasonido totalmente digital de 512 canales
con formador de haz de banda ancha, capacidad de
imágenes bidimensionales de 1 a 15 MHz.

Tunja. Calle 18 No. 9-101

Teléfono (8) 7 42 36 91



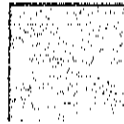

Medicina

Hernández

Nit: 800.191.501-9

Ltda.

090171

16-III/13 Quinceagüeros E: 47-

Dx. Hernán Dávalos C56-662

T Ho Q. 16-III/12

Riza muy clina, no dolor, no molestias
sintomas de resaca aguda

A lo exploración: TA 120/80 FC 72 y ritmo
cardíaco, se escuchan ruidos sin alteración

IPM: agitación C56-662. En posición
boca clina, dolor moderado de la.

Plb: Tránsito normal

28-III/14 Quinceagüeros E: 49-

Dx. Hernán Dávalos C56-662

T Ho Q. 16-III/12

2



Medicina
Hernández

Tunja, Calle 18 No. 9-101
Teléfono (8) 7 42 3691

Nº: 800 1915000
FECHA: 16.04.13

Nombre: José Luis Hernández

BENEFICIARIO ☐
PENSIONADO ☐

NOMBRE:

H.C. 24 048 818

ENTIDAD

LABORANTE ☒

MEDICAMENTO

CANTIDAD

R/. 51' 60" 6 mm.

Clara D. Hernández
Dr. Castro
Enfermera

Isabel D. Hernández
Dr. Castro
Enfermera

Jorge E. Hernández
Dr. Castro
Enfermera

María L. Hernández
Dr. Castro
Enfermera

Arturo A. Hernández
Dr. Castro
Enfermera

DIAGNOSTICO

4501

MEDICO Y REGISTRO PROFESIONAL

PACIENTE

C.C. Nº

ULTRASONIDO EN VISOR D. - ECOCARDIOGRAFIA - ECGRAFIA GENERAL - DOPPLER COLOR - ELECTROENCEFALOGRAFIA DIGITAL - ELECTROCARDIOGRAFIA ADULTOS Y PEDIATICO

HUELLA IMPRESA CCL 3118608185

26 de abril del 2013

Nombre: CLAUDIA ESTHER RUANO 47 AÑOS COLOMBIANA DE SALUD

RADIOGRAFÍA DE COLUMNA LUMBOSACRA

Datos clínicos: Lumbago

La morfología, densidad, trabeculación y corticación de los cuerpos vertebrales lumbares son normales.

No hay imágenes de lesiones líticas, blásticas ni por trauma.

La altura de los espacios disco vertebrales no esta alterada.

Las estructuras de los arcos posteriores y la alineación son normales.

Atentamente,



DR. CESAR ALBERTO FRANCO L
MEDICO RADIOLOGO RMN: 5418

5