

Señores,
SBS SEGUROS COLOMBIA S.A

REF: SOLICITUD FORMAL DE RECLAMACION DE INDEMNIZACION CON EL MOTIVO DE OBTENER PROPUESTA DE CONCILIACION E INTERRUMPIR EL TERMINO DE PRESCRIPCION.

RECLAMANTE: Néstor Omar Díaz Colunge.
CONDUCTOR ASEGURADO: Wilmer Mejía García.
PLACA VEHICULO ASEGURADO: TMP719.
FECHA DEL SINIESTRO: 24/02/2020.

LUIS FELIPE HURTADO CATAÑO, identificado con cedula de ciudadanía 1.143.836.087 de Cali (Valle), abogado en ejercicio, con TP 237908 del CSJ, actuando como apoderado judicial de NESTOR OMAR DIAZ COLUNGE, mayor de edad, vecino de Cali, identificado con cedula de ciudadanía No. 12.977.507 de Pasto, presento ante ustedes **RECLAMACION FORMAL** con determinación de los perjuicios materiales e inmateriales sufridos por la víctima, cumpliendo con los requisitos del artículo 1077 de Código de Comercio, de conformidad con los siguientes parámetros:

DATOS DE LA VICTIMA:

NOMBRE: Néstor Omar Díaz Colunge.
EDAD AL MOMENTO DEL ACCIDENTE: 58 años.
OCUPACIÓN: Comerciante
SALARIO: \$877.803

1-HECHOS:

- 1) El 24 de febrero de 2020 aproximadamente a las 10:40 horas, Nestor Omar Díaz Colunge se desplazaba en calidad de conductor de la moto de placa WVH04D, por el carril derecho de la vía que conduce de Loboguerrero – Cali (Valle) a la altura del kilómetro 48 + 450.
- 2) El 24 de febrero de 2020 aproximadamente a las 10:40 horas, Wilmer Mejía García conductor del vehículo asegurado de placa TMP719 se desplazaba en exceso de velocidad por el carril derecho de la vía que conduce de Loboguerrero – Cali (Valle) a la altura del kilómetro 48 + 450, cuando de manera imprudente no respeta la distancia de seguridad y sin estar atento a la vía ni a los demás conductores; por la conducta culposa y peligrosa antes descrita colisionó con la moto de placa WVH04D y el cuerpo de la víctima, ocasionando el accidente de tránsito.
- 3) Para el momento del accidente de tránsito, la vía que conduce de Loboguerrero – Cali (Valle) a la altura del kilómetro 48 + 450, era una vía de dos carriles, era una vía recta, en buen estado, con buena iluminación y estaba seca.

- 4) La causa fáctica del accidente de tránsito es aplicada a el señor Wilmer Mejía García conductor del vehículo asegurado de placa TMP719, código 116 exceso de velocidad.
- 5) Néstor Omar Díaz Colunge, es víctima de dicha violación a las normas de tránsito. (Prueba documental croquis de tránsito).
- 6) Como consecuencia del accidente de tránsito se le ocasionaron lesiones personales a Néstor Omar Díaz Colunge.
- 7) La víctima, Nestor Omar Díaz Colunge, fue trasladado por paramédicos en ambulancia al Hospital José Rufino Vivas, donde le diagnosticaron: "traumatismo de la cabeza y traumatismo del hombro".
- 8) A Nestor Omar Díaz Colunge se le diagnostico fractura en región frontal izquierda y fractura de acromion no desplazada.
- 9) La victima estuvo incapacitada por el médico tratante desde el 24 de febrero de 2020 (fecha del accidente de tránsito) hasta el 23 de abril de 2020, para un total de 2 meses.
- 10) En la segunda valoración del 25 de enero de 2021, medicina legal, señalo que la causa de la lesión fue un mecanismo traumático de lesión contundente. Incapacidad médico legal definitiva cuarenta (40) días. secuelas médico legales: Perturbación funcional de miembro superior izquierdo de carácter transitorio.
- 11) A causa del accidente de tránsito, Nestor Omar Díaz Colunge ha sufrido de mucha angustia, tristeza, llanto y depresión, por las limitaciones que le ocasiono el accidente de tránsito y sus actividades deportivas, de baile, piscina etc. Se han visto y se verán afectadas.
- 12) Para la fecha del accidente de tránsito, la victima laboraba como comerciante ejerciendo la actividad de vendedor de panela y huevos obteniendo ingresos por la suma de \$877.803 mensuales.

2. PERJUICIOS NESTOR OMAR DÍAZ COLUNGE:

2.1) LUCRO CESANTE: La suma de veintidós millones seiscientos noventa y nueve mil cuatrocientos ochenta pesos m/cte. (\$22.699.480).

| | |
|--------------------------------|--------------|
| FECHA DEL ACCIDENTE | 24/02/2020 |
| EDAD AL ACCIDENTE | 58 |
| RENTA AL MOMENTO DEL ACCIDENTE | \$877.803,00 |
| IPC FINAL | 105,48 |
| IPC INICIAL | 104,94 |
| PRESTACIONES | 1,25 |
| PCL | 10 |

| | |
|---|-----------------------------------|
| FECHAS DE INCAPACIDAD | DESDE 24/02/2020 hasta 23/04/2020 |
| MESES DE INCAPACIDAD | 2 |
| PROMEDIO DE VIDA LABORAL MESES CONFORME A RESOLUCION No 1555 DEL 2010 | 295,2 |
| MESES LUCRO CONSOLIDADO: ITT | 2 |
| MESES LUCRO CONSOLIDADO: IPP. DESDE EL MOMENTO EN QUE TERMINA LA INCAPACIDAD (23/04/2020) HASTA LA POSIBLE FECHA DE LA SENTENCIA (23/04/2023) | 36 |
| MESES LUCRO FUTURO: IPP | 257,2 |
| RENTA ACUTALIZADA + 25% DEL FACTOR PRESTACIONAL | \$1.102.900,00 |
| RENTA APLICANDOLE LA PCL | \$110.290,00 |
| A) LUCRO CESANTE CONSOLIDADO | |
| LIQUIDACION ITT: La incapacidad total temporal, corresponde al periodo en que la víctima estuvo incapacitado, que en el presente caso es del 24 de febrero del 2020 hasta el 23 de abril del 2020 para un total de 2 meses. | |
| ITT= RA * [(1+0,004867) ⁿ⁻¹] / 0,004867 | |
| [(1+0.004867) ^{n -1}] / 0,004867 = | 2,004867 |
| TOTAL ITT | \$2.211.167,81 |
| LIQUIDACION IPP: La incapacidad parcial permanente, corresponde al periodo en que la víctima termino la incapacidad medica hasta la fecha de la probable sentencia (23-04-2023) | |
| ITT= RA * [(1+0,004867) ⁿ⁻¹] / 0,004867 | |
| [(1+0.004867) ^{n -1}] / 0,004867 = | 39,2423481 |
| ITT= RA *ecuación = | |
| TOTAL IPP | \$4.328.038,56 |
| B)LIQUIDACION LUCRO CESANTE FUTURO | |
| LIQUIDACION IPP: A la vida probable de 295,2 se le restan los 38 meses liquidados en lucro cesante consolidado, faltando por liquidar un total de: 257,2 | |
| IPP= RA * [(1+0,004867) ⁿ⁻¹] / [0,004867*(1+0,004867) ⁿ] | |
| [(1+0,004867) ⁿ⁻¹] / [0,004867*(1+0,004867) ⁿ] = | 146,5252872 |

| | |
|----------------------------|-----------------|
| TOTAL LUCRO CESANTE FUTURO | \$16.160.273,86 |
|----------------------------|-----------------|

| RESUMEN LIQUIDACION | |
|---------------------------------------|------------------------|
| Lucro cesante consolidado (ITT y IPP) | \$6.539.206,36 |
| Lucro cesante Futuro | \$16.160.273,86 |
| TOTAL LUCRO CESANTE | \$22.699.480,22 |

3) PERJUICIOS INMATERIALES.

3.1) PERJUICIOS MORALES:

Para el reclamante Nestor Omar Díaz Colunge, el equivalente en quince (15) salarios mínimos legales mensuales vigentes, que en pesos equivalen a (\$13.627.890) m/cte. Por la tristeza y profundo dolor que le causó el accidente de tránsito.

3.2) DAÑO A LA SALUD:

Para el reclamante Nestor Omar Díaz Colunge, el equivalente en quince (15) salarios mínimos legales mensuales vigentes, que en pesos equivalen a (\$13.627.890) m/cte. Por la afectación en la integridad física por la cicatriz y estética personal.

3.3) DAÑO A LA VIDA DE RELACIÓN:

Para el reclamante Nestor Omar Díaz Colunge, el equivalente en quince (15) salarios mínimos legales mensuales vigentes, que en pesos equivalen a (\$13.627.890) m/cte. Teniendo en cuenta que, como consecuencia la situación soportada padeció graves sufrimientos físico y psíquico que le ocasionaron un daño a su vida de relación, ya que se le ha afectado su goce personal de continuar con su vida normal que iba en ascenso, afectándose su fisiología salud, y proyecto de vida.

4. RUBROS PARA UNA REPARACION INTEGRAL:

| | |
|----------------------------|--------------|
| DAÑO MORAL | \$13.627.890 |
| DAÑO A LA SALUD | \$13.627.890 |
| DAÑO A LA VIDA DE RELACION | \$13.627.890 |
| LUCRO CESANTE | \$22.699.480 |

TOTAL PERJUICIOS PARA NESTOR OMAR DÍAZ COLUNGE: \$63.583.150

5. PRUEBAS:

- Poder
- Fotocopia de cedula de ciudadanía de la victima
- Fotocopia de cedula y tarjeta profesional del apoderado
- Informe de transito

- Certificado de tradición del vehículo de placa TMP719.
- Dos dictámenes de medicina legal.
- Historia clínica completa con incapacidades médicas.
- Certificación laboral emitida por contador público.

6. NOTIFICACIONES

Las personales las recibiré en mi oficina ubicada en la Carrera 4 No 11-45 Oficina 321 edificio Banco de Bogotá. Teléfonos: 8828306-3175586909-3007060472 –. Correo electrónico: beimar.repare@gmail.com - dependencia.repare@gmail.com.

Atentamente,



LUIS FELIPE HURTADO CATAÑO

CC No 1.143.836.087 de Cali

TP. 237908 del CSJ

Correo electrónico: repare.felipe@gmail.com

Señores,
ASEURADORA SBS Seguros Colombia S.A
E.S.D.

Referencia: OTORGAMIENTO DE PODER.

NESTOR OMAR DIAZ COLONGE identificado con No. 12.977.507 de Pasto (Nariño). Obrando en nombre propio, me dirijo ante usted con el fin de manifestar que confiero poder especial, amplio y suficiente a los siguientes abogados: 1). En calidad de apoderado principal, al señor LUIS FELIPE HURTADO CATANO, identificado con cédula de ciudadanía No. 1.143.836.087 y portador de la T.P. 237.908 expedida por el C.S. de la J. y 2). En calidad de apoderados sustitutos, al señor BEIMAR ANDRES ANGULO SARRIA, identificado con cédula de ciudadanía No. 1.059.043.463 y portador de la T.P. 229.736 expedida por el C.S. de la J y al señor CHRISTIAN JAVIER CARDONA CASILIMAS, identificado con cédula de ciudadanía No. 1.144.090.596 y portador de la T.P. 340364 expedida por el C.S. de la J.

La facultad principal que les otorgo a los abogados antes señalados: es para que me representen, en mi calidad de víctima, durante todo el proceso de reclamación directa, para obtener la reparación de las lesiones sufridas, el 24 de febrero de 2020, como consecuencia de la imprudencia del señor _____, que conducía el vehículo de placa _____.

Mis apoderados quedan facultados para lograr el fin perseguido con el presente poder, en especial para: solicitar a la fiscalía que oficie a entidades para obtener pruebas de la comisión del delito y del perjuicio sufrido, recibir títulos, transigir, sustituir, reasumir, desistir, conciliar judicial o extrajudicial, tachar falsedad, tachar de sospechoso, interponer toda clase de recursos, solicitar medidas cautelares, integrar litisconsorcios, tramitar incidentes, liquidar costas, y todas las facultades inherentes al cumplimiento del presente mandato conforme al artículo 77 del Código General del Proceso y normas concordantes.

Atentamente:



NESTOR OMAR DIAZ COLONGE.

C.C No. 12.977.507 de Pasto (Nariño).

Correo electrónico: _____

Celular: _____

Huella
cliente



Acepto el poder:

LUIS FELIPE HURTADO CATANO.

C.C. No. 1 143.836.087 de Cali (Valle).

T.P. No. 237908 del C.S de la J.

Correo electrónico apoderado: repare.felipe@gmail.com

BEIMAR ANDRES ANGULO SARRIA.

C.C. No. 1.059.043.463 de López

T.P No. 229736 del C.S de la J.

Correo apoderado: Beimar.repare@gmail.com



CHRISTIAN JAVIER CARDONA CASILIMAS

C.C. No. 1.144.090.596 de Cali (Valle).

T.P No. 340364 del C.S de la J.

Correo electrónico apoderado: crhistian.repare@gmail.co



REPÚBLICA DE COLOMBIA
IDENTIFICACIÓN PERSONAL
CÉDULA DE CIUDADANÍA

NÚMERO **12.977.507**

DIAZ COLONJE

APELLIDOS

NESTOR OMAR

NOMBRES



FIRMA



ÍNDICE DERECHO

FECHA DE NACIMIENTO **18-NOV-1961**

DAGUA
(VALLE)

LUGAR DE NACIMIENTO

1.67

O-

ESTATURA

G.S. RH

M

SEXO

08-ABR-1981 PASTO

FECHA Y LUGAR DE EXPEDICIÓN


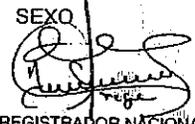

REGISTRADOR NACIONAL
ALEXANDER VEGA ROCHA



A-3103700-01143749-M-0012977507-20200701

0071091032A 1

9912506487

1 00000000

A-3103700-01143749-M-0012977507-20200701 00771091032A 1 9912506487



INDICE DERECHO

REGISTRADOR NACIONAL
ALEXANDER VERA MOCHA


SEXO
M

FECHA Y LUGAR DE EXPEDICION

08-ABR-1981 PASTO

ESTATURA
G.S. RH

1.67
O-

LUGAR DE NACIMIENTO

DAGUA
(VALLE)

FECHA DE NACIMIENTO

18-NOV-1961



REPUBLICA DE COLOMBIA
IDENTIFICACION PERSONAL
CEDULA DE CIUDADANIA

NUMERO **1.143.836.087**

HURTADO CATANO

APELLIDOS

LUIS FELIPE

NOMBRES

Luis Felipe H.

FIRMA



INDICE DERECHO

FECHA DE NACIMIENTO **03-MAR-1991**

CALI
(VALLE)
LUGAR DE NACIMIENTO

1.79
ESTATURA

O+
G.S. RH

M
SEXO

07-ABR-2009 CALI
FECHA Y LUGAR DE EXPEDICION

Carlos Ariel Sánchez Torres
REGISTRADOR NACIONAL
CARLOS ARIEL SÁNCHEZ TORRES



P-3100100-00157863-M-1143836087-20090529

0011901287A.1

32367892

REGISTRADOR NACIONAL DEL ESTADO CIVIL



REPUBLICA DE COLOMBIA

RAMA JUDICIAL

CONSEJO SUPERIOR DE LA JUDICATURA
TARJETA PROFESIONAL DE ABOGADO



NOMBRES
LUIS FELIPE

PRESIDENTE CONSEJO
SUPERIOR DE LA JUDICATURA
PEDRO ALONSO SANABRIA BUITRAGO

APELLIDOS
HURTADO CATANO

UNIVERSIDAD
COOPERATIVA BOGOTA

FECHA DE GRADO
29 nov 2013

CONSEJO SECCIONAL
VALLE

CEDULA
1.143.836.087

FECHA DE EXPEDICION
27 ene 2014

TARJETA N°
237908



REPUBLICA DE COLOMBIA

RAMA JUDICIAL

CONSEJO SUPERIOR DE LA JUDICATURA
TARJETA PROFESIONAL DE ABOGADO



NOMBRES
LUIS FELIPE

PRESIDENTE CONSEJO
SUPERIOR DE LA JUDICATURA
PEDRO ALONSO SANABRIA BUITRAGO

APELLIDOS
HURTADO CATANO

UNIVERSIDAD
COOPERATIVA BOGOTA

FECHA DE GRADO
29 nov 2013

CONSEJO SECCIONAL
VALLE

CEDULA
1.143.836.087

FECHA DE EXPEDICION
27 ene 2014

TARJETA N°
237908

INFORME POLICIAL DE ACCIDENTE DE TRÁNSITO

1. ORGANISMO DE TRÁNSITO

Inspección de Tránsito

No.

2. GRAVEDAD
CON MUERTOS CON HERIDOS SOLO DAÑOS



3. LUGAR O COORDENADAS GEOGRÁFICAS

CODIGO DE RUTA: KM 48+450 Vía Cali - Lelocoguerro
VIA Y KILOMETRO O SITIO, DIRECCIÓN Y CIUDAD

Lat. 3° 39' 47" Long. 76° 41' 17"

Cabecera Municipal

4. FECHA Y HORA
FECHA Y HORA DE OCURRENCIA: 29/07/2020 11:00
FECHA Y HORA DE LEVANTAMIENTO: 29/07/2020 11:00

5. CLASE DE ACCIDENTE
CHOQUE CAÍDA OCUPANTE
ATROPELLO INCENDIO
VOLCAMIENTO OTRO

6. CIRCUNSTANCIAS DEL ACCIDENTE
VEHICULO MURO SEMAFORO TARIMA, CASITA
TREN POSTE INMUEBLE VEHICULO ESTACIONADO
BEMOVIENTE ARBOL HIDRANTE OTRO
OBJETO FIJO BARRANDA VALLA SEÑAL

6. CARACTERÍSTICAS DEL LUGAR

7. CARACTERÍSTICAS DE LAS VÍAS
A. RECTA CURVA PENDIENTE C. BANIA DE EST. CON ANDEN CON BARRA UN SENTIDO DOBLE SENTIDO REVERSIBLE CONTRAFLEJO CICLO VIA LUNA DOS TRES O MAS VARIABLE UN DOS TRES O MAS VARIABLE

8. CONDUCTORES, VEHÍCULOS Y PROPIETARIOS
CONDUCTOR: Mejía García Wilmer, D.O.C. 00, IDENTIFICACIÓN No. 1.130.671.685, NACIONALIDAD Colombia, FECHA DE NACIMIENTO 14/10/1987, SEXO M, GRAVEDAD MUERTO HERIDO.
DIRECCIÓN DE DOMICILIO: Calle 5A No 1E-99, Ciudad Cali, Teléfono 3187083561.
PORTA LICENCIA: 1130671685, CATEGORÍA C3, RESTRICCIÓN 214031178, CÓDIGO DE TRÁNSITO T70 Cali.
VEHICULO: MP719, ALACAR/REMOLQUE/SEMI, NACIONALIDAD COLOMBIANO, MARCA MERCEDES, LINEA SPRINTER, COLOR BLANCO, MODELO 2015, CATEGORÍA VAN, PASAJEROS 19, LICENCIA DE TRANSITO No. 10018658097.
REV. TEC MEC No. 43970249, PORTA SEG. RESPONSABILIDAD CIVIL CONTRACTUAL No. 12964700006670, ASESURADORA Seguros del Estado, VENCIMIENTO 23/11/20.
PORTA SEG. RESPONSABILIDAD CIVIL CONTRACTUAL No. 3110000136, ASESURADORA Seguros Colombiana, DIA 19/04/20, No. 3306000314, ASESURADORA Seguros Colombiana, DIA 19/04/20.
CONDUCTOR: Inversiones Transur LTDA, D.O.C. MT, IDENTIFICACIÓN No. 805025567.
DAÑOS: Daños en zona lateral izquierda.

9. DESCRIPCIÓN DE LESIONES
10. DESCRIPCIÓN DE DAÑOS MATERIALES
11. DESCRIPCIÓN DE DAÑOS MATERIALES

12. DESCRIPCIÓN DE DAÑOS MATERIALES

13. DESCRIPCIÓN DE DAÑOS MATERIALES

14. DESCRIPCIÓN DE DAÑOS MATERIALES

15. DESCRIPCIÓN DE DAÑOS MATERIALES

16. DESCRIPCIÓN DE DAÑOS MATERIALES

17. DESCRIPCIÓN DE DAÑOS MATERIALES

18. DESCRIPCIÓN DE DAÑOS MATERIALES

19. DESCRIPCIÓN DE DAÑOS MATERIALES

20. DESCRIPCIÓN DE DAÑOS MATERIALES

21. DESCRIPCIÓN DE DAÑOS MATERIALES

22. DESCRIPCIÓN DE DAÑOS MATERIALES

CONDUCTORES, VEHICULOS Y PROPIETARIOS

APPELLIDOS Y NOMBRES: Diaz Coleje Nestor Omar DOB: 00 IDENTIFICACION No: 12.977.502 NACIONALIDAD: Colombiano FECHA DE NACIMIENTO: 11/11/61 SEXO: M GRAVEDAD: MUERTO

Ciudad: Dagua TELEFONO: 3103054092 SE PRACTICO EXAMEN: SI EMBRIAGUEZ: NO GRADO: NO S. PSICOACTIVAS: NO

VEHICULO: 12 LICENCIA DE CONDUCION No. VEREDA EL TIRO CATEGORIA: ENTRADA HENTRACION: VEN EXP: VEN CODIGO OF. TRANSITO: 2 CHALECO: SI CASCO: SI CINTURON: SI

HOSPITAL, CLINICA O SITIO DE ATENCION: Hospital Jose Rufino Vazquez DESCRIPCION DE LESIONES: Traumatismos de la cabeza, hombro y del brazo

PLACA: WH040 NACIONALIDAD: COLOMBIANO MARCA: HONDA LINEA: CB110 COLOR: Negro MODELO: 2016 PASAJEROS: 2 LICENCIA DE TRANSITO No. 10010350135

MATRICULADO EN: TTO Cali INMOVILIZADO EN: NO A DISPOSICION DE: NO TARJETA DE REGISTRO No. NO

SEGURO: Seguros Mundial VENCIMIENTO: 21/09/20

RESPONSABILIDAD CIVIL CONTRACTUAL: NO ASEGURADORA: Seguros Mundial

CONDUCTOR: Giraldo Muñoz Jose David DOB: 00 IDENTIFICACION No: 1143866221

CATEGORIA: INDIVIDUAL COLECTIVO INDIVIDUAL MASIVO ESPECIAL TURISMO ESPECIAL ESCOLAR ESPECIAL ASALARIADO ESPECIAL OCASIONAL

DAÑOS: Daños en zona lateral y posterior derecha.

FRENOS: NO DIRECCION: NO LUCES: NO BOCINA: NO LLANTAS: NO SUSPENSION: NO OTRA: NO



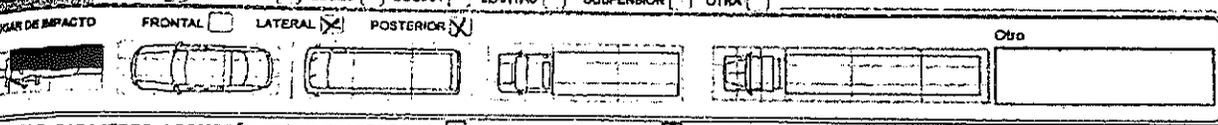

VICTIMAS: PASAJEROS, ACOMPAÑANTES O PEATONES No. 1 DEL VEHICULO No. NO

APPELLIDOS Y NOMBRES: [Redacted] DOB: [Redacted] IDENTIFICACION No: [Redacted] NACIONALIDAD: [Redacted] FECHA DE NACIMIENTO: [Redacted] SEXO: [Redacted]

DIRECCION DE DOMICILIO: [Redacted] CIUDAD: [Redacted] TELEFONO: [Redacted]

HOSPITAL, CLINICA O SITIO DE ATENCION: [Redacted] DESCRIPCION DE LESIONES: [Redacted]

SE PRACTICO EXAMEN: NO EMBRIAGUEZ: NO GRADO: NO S. PSICOACTIVAS: NO

CINTURON: NO CASCO: NO CHALECO: NO

CONDICION: PEATON PASAJERO ACOMPAÑANTE GRAVEDAD MUERTO HERIDO

TOTAL VICTIMAS: PEATON 1 ACOMPAÑANTE 0 PASAJERO 0 CONDUCTOR 1 TOTAL HERIDOS 1 MUERTOS 1

HIPOTESIS DEL ACCIDENTE DE TRANSITO

DEL CONDUCTOR: 11116 DEL VEHICULO: [Redacted] DEL PEATON: [Redacted]

DE LA VIA: [Redacted] DEL PASAJERO: [Redacted]

OTRA: [Redacted] ESPECIFICAR ¿CUAL?: [Redacted]

TESTIGOS

| APPELLIDOS Y NOMBRES | DOB | IDENTIFICACION No | DIRECCION Y CIUDAD | TELEFONO |
|----------------------|-------------------|-------------------|--------------------|-------------------|
| <u>[Redacted]</u> | <u>[Redacted]</u> | <u>[Redacted]</u> | <u>[Redacted]</u> | <u>[Redacted]</u> |
| <u>[Redacted]</u> | <u>[Redacted]</u> | <u>[Redacted]</u> | <u>[Redacted]</u> | <u>[Redacted]</u> |
| <u>[Redacted]</u> | <u>[Redacted]</u> | <u>[Redacted]</u> | <u>[Redacted]</u> | <u>[Redacted]</u> |

OBSERVACIONES: [Redacted]

ANEXOS: ANEXO 1 (Conductores, vehículos) NO ANEXO 2 (Victimas, peatones o pasajeros) NO OTROS ANEXOS (Fotos y videos) NO

DATOS DE QUIEN CONOCE EL ACCIDENTE

APPELLIDOS Y NOMBRES: Duainpa Gomez Nely Esthela DOB: 00 IDENTIFICACION No: 1114733962 PLACA: Alcaldea ENTIDAD: Alcaldea FIRMA: Nely T. Duainpa G.

CORRESPONDIO: 7623360001722020

NUMERO UNICO DE INVESTIGACION: 7623360001722020



CERTIFICADO DE TRADICIÓN



Página: 1 de 2

NRO: 84

El vehículo de placas TMP719 tiene las siguientes características:

| | | | |
|----------------------|-------------------|---------------------|----------------------|
| Placa: | TMP719 | Clase: | MICROBUS |
| Estado: | ACTIVO | Servicio: | Público |
| Marca: | MERCEDES BENZ | Línea: | SPRINTER |
| Carrocería: | VAN | Modelo: | 2015 |
| Cilindraje: | 2143 | Vin: | 8AC906657FE097176 |
| Motor: | 6517318U0113431 | Serie: | |
| Chasis: | 8AC906657FE097176 | Color: | BLANCO VERDE NARANJA |
| Capacidad Pasajeros: | | Pasajeros Sentados: | 19 |
| Capacidad Carga: | | Puntos: | 4 |
| T. de Operación: | | Fecha Expiración: | |

Medidas Cautelares y Limitaciones

SIN MEDIDAS CAUTELARES NI LIMITACIONES

Frenda o Pignoración

Propietario(s) Actual(es)

| DOCUMENTO | NOMBRE | DESDE |
|---------------|--------------------------|------------|
| NIT 805025567 | INVERSIONES TRANSITARIAS | 27/06/2019 |

Historial de Propietarios

| DOCUMENTO | NOMBRE | DESDE | HASTA |
|---------------|--------------------------|------------|------------|
| NIT 860059294 | LEASING BANCOLOMBIA S.A. | 23/01/2015 | 27/06/2019 |

Observaciones

No MANIFIESTO 192014000094973

Historial de Trámites

| FECHA SOLICITUD | TRÁMITE | ENTIDAD |
|---------------------|----------------------------|-----------------------------|
| 02/03/2020 06:11:37 | Tramite cambio motor, | STRIA TTOyTTE MCPAL JAMUNDI |
| 27/06/2019 03:28:57 | Tramite traspaso, | STRIA TTOyTTE MCPAL JAMUNDI |
| 28/02/2018 12:04:30 | Tramite cambio color, | STRIA TTOyTTE MCPAL JAMUNDI |
| 23/01/2015 09:22:21 | Tramite matrícula inicial, | STRIA TTOyTTE MCPAL JAMUNDI |



CERTIFICADO DE TRADICIÓN



Página: 2 de 2

NRO: 84

Dado en JAMUNDI, 16 de marzo de 2020 a las 10:21:37 AM

Libardo Gomez Marin
 SECRETARIA DE TRANSITO Y TRANSPORTE
 JAMUNDI VALLE
 JOSE LIBARDO GOMEZ MARIN

SECRETARIO DE TRANSITO Y TRANSPORTE DE JAMUNDI



Usuario que genera el Certificado: 94302832

SECRETARIA DE TRANSITO Y TRANSPORTE DE JAMUNDI

CARRERA 10 13 80 LOCAL 2 # 07 CENTRO COMERCIAL CANA DULCE
 5180969
 frelencos@hotmail.com

REPUBLICA DE COLOMBIA
IDENTIFICACION PERSONAL
CEBILIA DE CIUDADANIA

NÚMERO: 12.977.507
DÍAZ COLONJE
APELLIDOS:
NESTOR OMAR
NOMBRES:
Nestor Díaz
FIRMA



318

REPUBLICA DE COLOMBIA
MINISTERIO DE TRANSPORTE

LICENCIA DE TRANSITO No. 10010350135

| | | | |
|--|-----------------------------------|---------------------------------------|-----------------------------------|
| PLACA VVH04D | MARCA HONDA | LÍNEA CB 110 | MODELO 2016 |
| CILINDRADA CC 109 | COLOR NEGRO | SERVICIO PARTICULAR | |
| CLASE DE VEHÍCULO MOTOCICLETA | TIPO CARROCERÍA SIN CARROCERÍA | COMBUSTIBLE GASOLINA | CAPACIDAD Kg/PSI 2 |
| NÚMERO DE MOTOR JC47E7-6056625 | REG N | VIN 9FMJC472XGF010398 | REG N |
| NÚMERO DE SERIE ***** | REG N | NÚMERO DE CHASIS 9FMJC472XGF010398 | REG N |
| PROPIETARIO: APELLIDOS Y NOMBRES GIRALDO MUÑOZ JOSÉ DAVID | | | IDENTIFICACION C.C. 1143866221 |



FECHA DE NACIMIENTO 18-NOV-1961
DAGUA
(VALLE)
LUGAR DE NACIMIENTO
1.67 0- M
ESTATURA G.S. RH SEXO
08-ABR-1981 PASTO
FECHA Y LUGAR DE EXPEDICION

REGISTRADO NACIONAL
JUAN CARLOS DEL PUERTO VACA

INDICE DERECHO



A-3103700-00820671-M-001297507-20160423 0048581876A 1 46376590

| | | |
|---|--------------------------------------|----------------------------|
| RESTRICCION/NOVALIDAD | BIENSAJE ***** | POTENCIA HP 9 |
| DECLARACION DE IMPORTACION 882015000101379 | FECHA IMPORT. 16/09/2015 | PUERTAS 0 |
| LIMITACION A LA PROPIEDAD | | |
| FECHA MATRÍCULA 21/09/2015 | FECHA EXP. LIC. T.T.O. 21/09/2015 | FECHA VENCIMIENTO ***** |
| ORGANISMO DE TRANSITO STRIA MCPAL TTO CALI | | |

LT02003332788

SOAT

POLIZA DE SEGURO DE DAÑOS CORPORALES CAUSADOS A LAS PERSONAS EN ACCIDENTES DE TRANSITO

| | | |
|---------------------------------|------------------------------------|------------------------|
| FECHA DE EMISION AÑO MES DIA | VIGENCIA DESDE LAS 00 HORAS DEL | HASTA LAS 24 HORAS DEL |
| 2019 7 20 | 2019 7 21 | 2020 7 20 |



ASEGURADORA



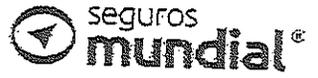

tu compañía siempre

NIT 860.037.013-6

| | | | | | |
|--|---|------------------------------------|-------------------------------------|--|------------------------------------|
| No. DE POLIZA 76580064- 600945414 | PLACA No. WVH04D | CLASE DE VEHICULO MOTOCICLETA | SERVICIO PARTICULAR | CILINDRAJE/VATIOS 109 | MODELO 2016 |
| PASAJEROS 2 | MARCA HONDA | LINIA VEHICULO CB 110 | CARROCERIA SIN CARROCERIA | | |
| No. MOTOR JC47E76056625 | No. CHASIS e No. SERIE 9FMJC472XGF010398 | No. VIN 9FMJC472XGF010398 | CAPACIDAD TON. 0,00 | | |
| APELLIDOS Y NOMBRES DEL TOMADOR DIEGO ARMANDO DIAZ OSORIO | | TELEFONO DEL TOMADOR 3177304456 | TIPO DE DOCUMENTO DEL TOMADOR CC | No. DE DOCUMENTO DEL TOMADOR 1114727262 | CIUDAD RESIDENCIA TOMADOR DAGUA |
| CODIGO DE ASEGURADORA 1317 | COD. SUCURSAL EMISORA 82 | CLAVE PRODUCTO 80000441 | No. FORMULARIO 76580064 | CIUDAD EMISION 76001 | |

| | | | | | | |
|-----------------------------|--------------------------|-----------------------------------|-----------------------|---|-----------------------------------|---|
| TARIFA 12 | PRIMA SOAT \$ 318.800 | CONTRIBUCION POSYGA \$ 159.400 | TASA RUNT \$ 1.900 | AMPAROS POR VICTIMA A. GASTOS MEDICOS QUIRURGICOS, FARMACEUTICOS Y HOSPITALARIOS B. INCAPACIDAD PERMANENTE C. MUERTE Y GASTOS FUNERARIOS D. GASTOS DE TRANSPORTE Y MOVILIZACION DE VICTIMAS | MONEDA 500 180 750 10 | SALARIOS MÍNIMOS LEGALES DIARIOS VIGENTES |
| TOTAL A PAGAR \$ 480.100 | | | | FIRMA AUTORIZADA | | |

Confiamos tu bienestar es brindarte miles de descuentos a nivel nacional!

Haz parte de nuestro Club de Beneficios por la Compra de tu Seguro.

Regístrate en: www.tubeneficiomundial.com/registro

tubeneficio mundial

trabajamos para alcanzar tus sueños

*Aplican Términos y Condiciones.

- Señor usuario tenga en cuenta las siguientes recomendaciones:
- Recuerde portar siempre su SOAT, las autoridades de tránsito se lo pueden solicitar en cualquier momento.
 - Recuerde validar que su póliza está registrada en el RUNT.
 - Este atento al momento en que deba renovar su póliza. No tener SOAT vigente acarrea multas económicas, la detención del vehículo y en caso de accidente de tránsito el recibo por todos los costos de la atención de las víctimas del accidente.
 - Adquiera su SOAT en lugares autorizados.
- En caso de accidente de tránsito:**
- Si alguien resulta herido, debe ser atendido por el prestador de servicios de salud más cercano al lugar del accidente siempre que tenga la capacidad para brindar la atención requerida por las víctimas.
 - Ningún prestador de servicios de salud del país puede negarse a atender víctimas de accidentes de tránsito (artículo 195 Decreto Ley 653 de 1993). En caso contrario, denuncie ante la Superintendencia Nacional de Salud.
 - Para los gastos médicos, el cobro ante la aseguradora o el Fosyga lo deba realizar la institución prestadora de servicios de salud.
 - Para presentar la reclamación ante la compañía aseguradora no se requiere acudir a terceros.
- Modificación unilateral de la vigencia por duplicidad de ampares**

Habeas data

Autorización Ley de Protección de Datos: Conforme con la Ley 1581 de 2012 de protección de datos, autorizo a Seguros Mundial a almacenar, recolectar y gestionar mis datos personales para el suministro de información y educación financiera, ofrecimiento comercial de los productos, así como los servicios inherentes a la actividad aseguradora, realización de encuestas de satisfacción de clientes y fines estadísticos. Para mayor información, la Política de Tratamiento de la información la encuentra en www.segurosmundial.com.co

En caso de que no desee otorgar esta autorización, favor comunicarse a los teléfonos que aparecen en esta póliza o ingresar al link: <http://www.segurosmundial.com.co/servicio-al-cliente/> en nuestra página web y diligencie el formulario o envíe un correo a la siguiente dirección: consumidorfinanciero@segurosmundial.com.co



**INSTITUTO NACIONAL DE MEDICINA LEGAL Y CIENCIAS FORENSES
UNIDAD BÁSICA CALI**

DIRECCIÓN: CALLE 4B No. 36-01. CALI, VALLE DEL CAUCA
TELEFONO: (2) 5540970-5542447 Telefonía IP (1) 4069944 Ext 2237-2238-2259-2279

**INFORME PERICIAL DE CLÍNICA FORENSE
No.: UBCALI-DSVLLC-05023-2020**

CIUDAD Y FECHA: CALI. 07 de julio de 2020
 NÚMERO DE CASO INTERNO: **UBCALI-DSVLLC-04911-C-2020**
 OFICIO PETITORIO: No. SIN DATO - 2020-03-18. Ref. Noticia criminal
 762336000172202000186
 AUTORIDAD SOLICITANTE: 123 LOCAL
 FISCALIA GENERAL DE LA NACION
 AUTORIDAD DESTINATARIA: 123 LOCAL
 FISCALIA GENERAL DE LA NACION
 CALLE 4 12A 03
 DAGUA, VALLE DEL CAUCA
 NOMBRE EXAMINADO: **NESTOR OMAR DIAZ COLONJE**
 IDENTIFICACIÓN: CC 12977507
 EDAD REFERIDA: 58 años
 ASUNTO: Lesiones / Accidente de transporte

Metodología: • La aplicación del método científico en el desarrollo de las valoraciones medicolegales, la documentación y el manejo técnico de los elementos de prueba recolectados y asociados, que deberán ser utilizados y analizados en el contexto específico de cada caso; como se establece en el Reglamento Técnico para el Abordaje Integral de Lesiones en Clínica Forense DG-M-RT-01-V01, Versión 01 de octubre de 2010.

Examinado hoy martes 07 de julio de 2020 a las 15:59 horas en Primer Reconocimiento Médico Legal. Previa explicación de los procedimientos a realizar en la valoración, la importancia de los mismos para el proceso judicial o administrativo, se diligencia el consentimiento informado, se toma firma y huella dactilar del índice derecho del examinado en el consentimiento informado

INFORMACIÓN ADICIONAL AL COMENZAR EL ABORDAJE FORENSE: Aporta OFICIO PETITORIO Y 23 FOLIOS DE HISTORIA CLÍNICA..

RELATO DE LOS HECHOS: El examinado refiere que en hechos ocurridos el 24/02/2020 a las 10:00 horas, sobre la vía Cali - Buenaventura a la altura de Dagua: "Yo iba solo en moto, yo no me acuerdo, dicen los testigos que venían dos busetas peleando, la buseta de la empresa Transur me dio por detrás, no se voló." .

ATENCIÓN EN SALUD: Fue atendido en Hospital José Rufino Vivas. Aporta copia de historia clínica número 12977507, que refiere en sus partes pertinentes lo siguiente: Identificada a su nombre, fecha del 24/02/2020, refiere: "Motivo de consulta y enfermedad actual: accidente de tránsito, andaba sin casco; al examen físico lo positivo: TA: 100/60, FC: 74, FR: 19, T: 36.5, Glasgow de 15/15, amnesia del evento, herida en región frontal de 2 cm, depresión frontal, dolor, edema y limitación funcional en hombro izquierdo con escoriaciones; diagnóstico: traumatismo de la cabeza, traumatismo del hombro; conducta: sutura de herida, realizan radiografía de cráneo simple con sospecha de fractura en región frontal izquierda, radiografía de hombro con fractura de acromión no desplazada, remiten.".

ALFREDO ISRAEL MEDINA VARELA
PROFESIONAL UNIVERSITARIO FORENSE

Ciencia con sentido humanitario, un mejor país

INFORME PERICIAL DE CLÍNICA FORENSE

No.: UBCALI-DSVLLC-05023-2020

Ingres a Urgetrauma San Fernando el 24/02/2020; al examen físico de ingreso con múltiples quemaduras por fricción grado III en cara, dolor a la palpación de región cervical pero con movilidad normal, herida frontal izquierda suturada, dolor a la palpación de acromión izquierdo con limitación a la movilidad, mano derecha con quemadura por fricción grado III, dolor a la palpación, limitación a la movilidad, en rodilla y pierna derecha con edema y dolor a la palpación más limitación a la movilidad; diagnóstico: traumatismo de la cabeza, esguince de la columna cervical, contusión del hombro; conducta: realizan radiografía de hombro y omoplato izquierdo presentando trazo de fractura de acromión, radiografía de mano, rodilla y pierna del lado derecho normales, TAC de cráneo simple con defecto óseo antiguo temporal derecho por craneotomía previa, no lesiones agudas, TAC de cara normal, TAC de columna cervical normal, TAC de tórax con contraste normal. Valorado el 24/02/2020 por traumatología quien solicita TAC de hombro izquierdo donde observan trazo de fractura del cuerpo de la escápula, realiza manejo ortopédico con cabestrillo, ordena manejo quirúrgico de quemaduras. Valorado en esta fecha por cirugía maxilo facial, cirugía general y neurocirugía, sin patologías que requieran intervención quirúrgica, dan salida por estas especialidades. El 25/02/2020 y 27/02/2020 intervenido por traumatología para dermoabrasión en sitios de quemadura, no complicaciones, dan salida.

Reconsulta el 02/03/2020 y 03/03/2020 por otalgia con tinnitus y vértigo, valorado por otorrino quien ordena manejo médico con betahistina, tiene pendiente control..

ANTECEDENTES: Médico-legales: Niega.. Sociales: Ocupación: agricultor.. Familiares: Niega.. Patológicos: Niega.. Quirúrgicos: Craneotomía derecha / reducción abierta más fijación interna de fémur y tibia derechas. Traumáticos: Fractura de fémur derecho / fractura de tibia y peroné derechos / trauma craneoencefálico.. Hospitalarios: Niega.. Psiquiátricos: Niega.. Toxicológicos: Niega..

REVISIÓN POR SISTEMAS

Continúa con hipoacusia, vértigo rotatorio y tinnitus en oído izquierdo. Dolor y limitación funcional de hombro izquierdo.

EXAMEN MÉDICO LEGAL

Aspecto general: Ingres a por sus propios medios orientado en las 3 esferas, ambulatorio, no déficit neurológico.

Descripción de hallazgos: - Neurológico: Marcha normal, no disimetría ni disdiadococinesia, no déficit neurológico, romberg central negativo.

- Órganos de los sentidos: No nistagmus.

- Cara, cabeza, cuello: Persiste cicatriz a nivel frontal izquierda, plana, rosada de 3x1 cm, no depresiones ni escalones, cubierta por el cabello, no ostensible.

- ORL: Hall Picken negativo, romberg periférico negativo. Otoscopia bilateral normal.

- Espalda: Dolor a la palpación de escápula izquierda, se palpa probable cayo.

- Miembros superiores: En miembro superior izquierdo se observa: a) hipotrofia de deltoides del hombro. b) abducción del hombro hasta 90°, flexión hasta 70°, extensión hasta cresta iliaca, rotaciones y aducción normales. c) arcos de movilidad de codo, muñeca y dígitos normales. Arcos de movilidad de miembro superior derecho desde el hombro hasta los dígitos son normales.

- Miembros inferiores: Arcos de movilidad de los miembros inferiores desde las caderas hasta los dígitos son normales.

- Osteomuscular: Arcos de movilidad de columna normales.


ALFREDO ISRAEL MEDINA VARELA
PROFESIONAL UNIVERSITARIO FORENSE

Ciencia con sentido humanitario, un mejor país

INFORME PERICIAL DE CLÍNICA FORENSE
No.: UBCALI-DSVLLC-05023-2020



ANÁLISIS, INTERPRETACIÓN Y CONCLUSIONES: Al examen presenta lesiones actuales consistentes con el relato de los hechos. Mecanismos traumáticos de lesión: Contundente; Abrasivo. Incapacidad médico legal DEFINITIVA CUARENTA (40) DÍAS. SECUELAS MÉDICO LEGALES: Perturbación funcional de miembro superior izquierdo a nivel del hombro de carácter por definir. Para determinar el carácter de la Secuela Médico Legal y para determinar si existen otras secuelas, se requiere una nueva valoración en SEIS (6) MESES, debe aportar copia completa y actualizada de la historia clínica de atención de los hechos que incluya VALORACIÓN ACTUALIZADA POR TRAUMATOLOGÍA Y OTORRINOLARINGOLOGÍA, ADEMÁS DE REALIZACIÓN DE PRUEBAS AUDIOMÉTRICAS y nuevo oficio petitorio emitido por la autoridad concedora del caso.

Atentamente,

COPIA DOCUMENTADO

ALFREDO ISRAEL MEDINA VARELA
PROFESIONAL UNIVERSITARIO FORENSE

NOTA: Al solicitar cualquier información relacionada con el presente informe pericial, cite el número de caso interno. Este informe pericial fue elaborado a solicitud de autoridad competente con destino al proceso penal indicado en el oficio de remisión, no reemplaza ni homologa a la incapacidad laboral. Para un próximo reconocimiento es indispensable traer nuevo oficio petitorio.
07/07/2020 16:53 Pag. 3 de 3



**INSTITUTO NACIONAL DE MEDICINA LEGAL Y CIENCIAS FORENSES
UNIDAD BÁSICA CALI**

DIRECCIÓN: CALLE 48 No. 30-01, CALI, VALLE DEL CAUCA
TELÉFONO: (31) 2540070-4542447 Telefax: (31) 2540944 Ext: 2237-2238-2250-2279

INFORME PERICIAL DE CLÍNICA FORENSE

Número único de informe: UBCALI-DSVLLC-00548-2021

| | |
|------------------------|--|
| CIUDAD Y FECHA | CALI 25 de enero de 2021 |
| OFICIO PETITORIO | No. SIN - 2021-01-19 Ref. Noticia criminal: 762336000172202000186 - |
| AUTORIDAD SOLICITANTE | LOCAL 123 |
| AUTORIDAD DESTINATARIA | FISCALIA GENERAL DE LA NACION LOCAL 123 FISCALIA GENERAL DE LA NACION CI 4 12 A 03 CALI, VALLE DEL CAUCA |
| NOMBRE EXAMINADO: | NESTOR OMAR DIAZ COLONJE |
| IDENTIFICACIÓN: | CC 12977507 |
| EDAD REFERIDA: | 59 años |
| ASUNTO | Lesiones |

Metodología:

• La aplicación del método científico en el desarrollo de las valoraciones médico legales, la documentación y el manejo técnico de los elementos de prueba recolectados y asociados, que deberán ser utilizados y analizados en el contexto específico de cada caso; como se establece en el Reglamento Técnico para el Abordaje Integral de Lesiones en Clínica Forense DG-M-RT-01-V01, Versión 01 de octubre de 2010. Se realiza valoración con elementos de protección personal según protocolo de emergencia sanitaria actual.

Examinado hoy lunes 25 de enero de 2021 a las 08:03 horas en Segundo Reconocimiento Médico Legal. Previa explicación de los procedimientos a realizar en la valoración, la importancia de los mismos para el proceso judicial o administrativo, se diligenció el consentimiento informado, se toma firma y huella dactilar del índice derecho del examinado en el consentimiento informado.

INFORMACIÓN ADICIONAL AL COMENZAR EL ABORDAJE FORENSE: Aporta OFICIO PETITORIO para "estudio médico realizado para valoración de lesiones por una agresión o accidente", documento de identidad del examinado.

Se revisa sistemas de información del Instituto Nacional de Medicina Legal y Ciencias Forenses, documentando:

- Primer Reconocimiento Médico Legal UBCALI DSVLLC-04911 C-2020 del 07 de julio de 2020

El examinado refiere que en hechos ocurridos el 24/02/2020 a las 10:00 horas, sobre la vía Cali - Buenaventura a la altura de Daquá: "Yo iba solo en moto, yo no me acuerdo, dicen los testigos que venían dos busetas peleando, la buseta de la empresa Transur me dio por detrás, no se voló". **ATENCIÓN EN SALUD:** Fue atendido en Hospital José Rufino Vivas. Aporta copia de historia clínica número 12977507, que refiere en sus partes pertinentes lo siguiente: Identificada a su nombre, fecha del 24/02/2020, refiere: "Motivo de consulta y enfermedad actual: accidente de tránsito, andaba sin casco; al examen físico lo positivo: TA: 100/60, FC: 74, FR: 19, T: 36.5, Glasgow de 15/15, amnesia del evento, herida en región frontal de 2 cm, depresión frontal, dolor, edema y limitación funcional en hombro izquierdo con escoriaciones, diagnóstico: traumatismo de la cabeza, traumatismo del hombro; conducta: sutura de herida, realizan radiografía de cráneo simple con sospecha de fractura en región frontal izquierda, radiografía de hombro con fractura de acromión no desplazada, remiten.". Ingresó a Urgetrauma San Fernando el 24/02/2020; al examen físico de ingreso con múltiples quemaduras por fricción

KELLY HERNÁNDEZ ALVÁREZ ROJAS
PROFESIONAL UNIVERSITARIO FORENSE

Glencia con sentido humanitario, un mejor país

INFORME PERICIAL DE CLÍNICA FORENSE
Número único de informe: ÚBCALI-DSVLLC-00548-2021



grado III en cara, dolor a la palpación de región cervical pero con movilidad normal, herida frontal izquierda suturada, dolor a la palpación de acromión izquierdo con limitación a la movilidad, mano derecha con quemadura por fricción grado III, dolor a la palpación, limitación a la movilidad, en rodilla y pierna derecha con edema y dolor a la palpación más limitación a la movilidad. diagnóstico: traumatismo de la cabeza, esguince de la columna cervical, contusión del hombro, conducta: realizan radiografía de hombro y omoplato izquierdo presentando trazo de fractura de acromión, radiografía de mano, rodilla y pierna del lado derecho normales, TAC de cráneo simple con defecto óseo antiguo temporal derecho por craneotomía previa, no lesiones agudas, TAC de cara normal, TAC de columna cervical normal, TAC de tórax con contraste normal. Valorado el 24/02/2020 por traumatología quien solicita TAC de hombro izquierdo donde observan trazo de fractura del cuerpo de la escápula, realiza manejo ortopédico con cabestrillo, ordena manejo quirúrgico de quemaduras. Valorado en esta fecha por cirugía maxilo facial, cirugía general y neurocirugía, sin patologías que requieran intervención quirúrgica, dan salida por estas especialidades. El 25/02/2020 y 27/02/2020 intervenido por traumatología para dermoabrasión en sitios de quemadura, no complicaciones, dan salida. Reconsulta el 02/03/2020 y 03/03/2020 por otitis con linfitis y vértigo, valorado por otorrino quien ordena manejo médico con betahistina, tiene pendiente control. **EXAMEN MÉDICO LEGAL Descripción de hallazgos:** Cara, cabeza, cuello: Persiste cicatriz a nivel frontal izquierda, plana, rosada de 2x1 cm, no depresiones ni escalones, cubierta por el cabello, no ostensible. - Espalda: Dolor a la palpación de escápula izquierda, se palpa probable callo. - Miembros superiores. En miembro superior izquierdo se observa: a) hipotrofia de deltoides del hombro. b) abducción del hombro hasta 90°, flexión hasta 70°, extensión hasta cresta iliaca, rotaciones y aducción normales. c) arcos de movilidad de codo, muñeca y dedos normales. Arcos de movilidad de miembro superior derecho desde el hombro hasta los dedos son normales. **ANÁLISIS, INTERPRETACIÓN Y CONCLUSIONES:** Al examen presenta lesiones actuales consistentes con el relato de los hechos. Mecanismos traumáticos de lesión: Contundente, Abrasivo. Incapacidad médico legal **DEFINITIVA CUARENTA (40) DÍAS. SECUELAS MEDICO LEGALES** Perturbación funcional de miembro superior izquierdo a nivel del hombro de carácter por definir. Para determinar el carácter de la Secuela Médico Legal y para determinar si existen otras secuelas, se requiere una nueva valoración en **SEIS (6) MESES**, debe aportar copia completa y actualizada de la historia clínica de atención de los hechos que incluya **VALORACIÓN ACTUALIZADA POR TRAUMATOLOGÍA Y OTORRINOLARINGOLOGÍA, ADEMÁS DE REALIZACIÓN DE PRUEBAS AUDIOMÉTRICAS** y nuevo oficio peritorio emitido por la autoridad concedora del caso..

ATENCIÓN EN SALUD: Fue atendido en ValleSalud. Aporta copia de historia clínica número 12977507, que refiere en sus partes pertinentes lo siguiente: . Evolución del 24/2/2020: "TAC de cráneo no lesiones craneales, defecto óseo temporal derecho que corresponde con craneotomía por hematoma epidural antiguo... (sic), TAC de columna cervical, alineación conservada, no listesis, no fracturas. Paciente con buenas condiciones, alivio de los síntomas, estudios de imagen sin alteraciones secundarios al trauma reciente. Alta por neurocirugía" firma Andrés Mariano Rubiano, neurorinjia. . Evolución del 24/2/2020: "examen físico facial se aprecia edema y apósitos en región frontal y malar derecha con dolor en la zona. Apertura bucal limitada por dolor, oclusión dentaria estable. Al valorar tomografía con reconstrucción 3D de cara, no se aprecian fracturas faciales. Alta" firma Miguel Evello Leon Arciel, cirugía maxilofacial. . Control el 29/7/2020: "Historia de fractura escápula izquierda que dice aun le duele y se nota bulto con que quedo. Examen físico: logra abd y flexión a 120° del hombro izquierdo. Rx ya consolidado sus fracturas con liger angulación de la escápula (historia clínica incompleta aporta 1 pagina de 2 reportada en encabezado)" . 15/12/2020 del Instituto para niños ciegos y sordos del Valle del Cauca: "Control con resultados de exámenes. ENG normal.

KELLY HERNANDO ALVAREZ ROJAS
PROFESIONAL UNIVERSITARIO FORENSE

INFORME PERICIAL DE CLÍNICA FORENSE

Número único de Informe: UBCALI-DSVLLC-00548-2021



ECOG OD normal, OI no se obtiene ninguna respuesta, audiometría OD normal PTP: 115 dB, OI. No se obtienen estímulos sonoros, PTP: NR, discriminación al 100% a 40 dB, OI. no se obtiene umbral, curvas tipo tipo A normal. Enfermedad general. Adaptación de audífonos, esta 6 meses" firma Fernando Emilio Silva otorrinolaringología - Reporte de electrocoileografía de Nerv 26/2020 a nombre del examinado con Interpretación: "oído derecho presión endolinfática normal Oído izquierdo no se obtiene ninguna respuesta" firma Andrea Luvares, audióloga. Electronistagmografía de Noviembre 26/2020 "normal" firma Vicky Lainez Castaño, audióloga. *Se devuelven documentos aportados

ANTECEDENTES: Médico legales. Niega, no refiere. Sociales. Ocupación, agricultor. Escolaridad: básico. Familiares: Niega, no refiere. Patológicos: Niega, no refiere. Quirúrgicos: Craniectomía derecha / reducción abierta más fijación interna de fémur y tibia derechos. Traumáticos: Fractura de fémur derecho / fractura de tibia y peroné derechos / trauma craneoencefálico. Hospitalarios: por trauma/choygas. Psiquiátricos: Niega, no refiere. Toxicológicos: Niega.

REVISIÓN POR SISTEMAS

Examinado refiere: "me molesta el oído y el brazo"

EXAMEN MÉDICO LEGAL

DATOS ANTROPOMÉTRICOS: Peso: 54 kg. Talla: 160 cm.

Aspecto general. Ingresó por sus propios medios solo sin apoyos externos

Descripción de hallazgos

- Examen mental: orientado en tiempo, lugar y persona, colaborador, comprende lateralidad
- Neurológico: Glasgow 15/15, sin déficit sensitivo o motor aparente
- Órganos de los sentidos: movimientos oculares conservados, no inyección o hemorragia conjuntival, refiere visión conservada en el momento
- Cara, cabeza, cuello: cicatriz irregular, eutrómica plana, deprimida en su centro ubicada en región frontal izquierda de 2 cm x 1 cm, cubierta por el cabello, no visible
- Cavidad oral: se omite valoración por emergencia sanitaria actual
- Osteomuscular: marcha conservada, logra ponerse en punta de pies y talones, no deformidad o crepitación en extremidades, arcos de movilidad articular en extremidades conservados/no signos de inestabilidad articular: miembro superior izquierdo con arcos de movilidad completas, dedos de las manos móviles: pinza conservada bilateralmente
- Piel y Uñas: lo descrito en cara no ostensible, sin evidencia de otros hallazgos descritos en reconocimiento anterior, los cuales ya resolvieron

ANÁLISIS, INTERPRETACIÓN Y CONCLUSIONES

Mecanismos traumáticos de lesión: Contundente, Abrasivo. Incapacidad médico legal DEFINITIVA CUARENTA (40) DÍAS. SEQUELAS MÉDICO LEGALES: Perturbación funcional de miembro superior izquierdo de carácter transitorio, dado por fecha de ocurrencia, historias clínicas abortadas, reconocimiento anterior y hallazgos actuales

Atentamente,

KELLY HERNANDO ALVAREZ ROJAS
PROFESIONAL UNIVERSITARIO FORENSE

NOTA: Este informe pericial fue elaborado a solicitud de actuar con competencia con destino al proceso penal instaurado en el nombre de terceros, no constituye ni homologa a la incorporación laboral

25/01/2023 10:36

Casa UBCALI (DSVLLC) (000000000000)

Pág. 3 de 3

IMPRESIÓN DE HISTORIA CLÍNICA

R-FAST 8.7e - SISTEMA INTEGRADO DE INFORMACION ADMINISTRATIVA, FINANCIERA Y ASISTENCIAL

Pág. 1 de 3

DATOS DE IDENTIFICACION DEL USUARIO

HC: 12977507

CC 12977507

DIAZ COLONJE NESTOR OMAR

Mas, 58 Años

Afiliación a seguridad social - Regimen: ACCIDENTES Empresa: Mundial De Seguros - Nivel: nivel1

Número de afiliación: 76580064600945414

Facturación con cargo a: Regimen: ACCIDENTES DE TRANSITO Empresa: Mundial De Seguros Nivel: nivel1

Estado civil: Soltero - Ocupación: PERSONAS QUE NO HAN DECLARADO OCUPACION

Etnia: Blanco, Residencia: ALAMOS/- - Teléfono: 3127725466, Barrio: Alamos (Zona Urbana), Comuna: Norte, Zona: Norte - Municipio: [76233] DAGUA

En caso de urgencia avisar a: A (A) - Dirección: A - Teléfono: A

Apertura URGENCIAS del 24-Feb-2020 11:28 am: 58 Años

Id: 903485

MOTIVO DE CONSULTA

ME ACCIDENTE

ENFERMEDAD ACTUAL

PACIENTE MASCULINO DE 58 AÑOS DE EDAD TRAI DO POR VEINO QUIEN PRESENTA ACCIDENTE DE TRANSITO A LAS 10+45 MIENTRAS CONDUCE MOTOCICLETA SIN CASCO, CON POSTERIOR APARICION DE HERIDA EN REGION FONTAL DE APROXIMADAMENTE 2 CM CON SANGRADO ESCASO, SE PALPA DEPRESION, DOLOR, EDEMA, LIMITACION FUNCIONAL Y ESCORIACIONES EN HOMBRO IZQUIERDO, CON AMNESIA DEL EVENTO

ANTECEDENTES LABORALES

OFICIOS VARIOS.

ANT. PATOLÓGICOS

Niega

ANT. QUIRÚRGICOS

RAFI fractura tibia y peroné derechos en 2015

ANT. TOXICO-ALÉRGICO

Niega

ANT. HOSPITALARIOS

Niega

ANT. TRAUMÁTICOS

TEC SEVERO EN EL 2003.

ANT. FARMACOLÓGICOS

Niega

ANT. INMUNOLÓGICOS

NEGATIVO.

ANT. FAMILIARES

NEGATIVO.

OTRAS

NINGUNA

PLANIFICACIÓN

NEGATIVO

Enfermedades de Transmisión Sexual

NEGATIVO

HÁBITOS

NEGATIVO

REVISIÓN POR SISTEMA

ORL: NORMAL

Respiratorio: NORMAL

Cardiovascular: NORMAL

Digestivo: NORMAL

Genito-urinario: NO SE EXAMINA

Endocrino: NORMAL

REVISIÓN POR SISTEMA

Hematopoyético: NORMAL

Osteo-muscular: NORMAL

Nervioso: NORMAL

Psicológico: NORMAL

** Hipertensión Inducida por la Gestación / Hipertensión **

Paciente con Hipertensión Inducida por la Gestación?: No

** Víctima de Maltrato / Víctima de Maltrato **

Paciente Víctima de Maltrato?: No

** Infecciones de Transmisión Sexual / Infecciones de Transmisión Sexual **

Paciente con Infecciones de Transmisión Sexual: No

** Enfermedad Mental / Enfermedad Mental **

Paciente con Enfermedad Mental: No

** Cancer de cerviz / Cancer de Cérvix **

Paciente con cáncer de cérvix: No

** RIESGO TUBERCULOSIS MULTIDROGORESISTENTE / TUBERCULOSIS MULTIDROGORESISTENTE **

19- Tuberculosis multidrogoresistente.: 2- No

** RIESGO LEPRO / RIESGO LEPRO **

20- Diagnóstico de lepra.: 3- No

** RIESGO VIOLENCIA SEXUAL / RIESGO VIOLENCIA SEXUAL **

23- Víctima de violencia sexual.: 2- No.

PROFESIONAL: [1199] MARLITH MARIA VILLAR RUIZ - Registro: 1143155861

- Especialidad: OTRA ESPECIALIDAD NO CLASIFICADA

[762330322801] HOSPITAL JOSE RUFINO VIVAS

**Evolución del 24-Feb-2020 11:28 am: 58 Años

Id: 1225155

EXÁMEN FÍSICO

Inspección general: NORMAL

Frec. cardiaca: 74, Frec. respiratoria: 19, Temperatura: 36.5°C, Peso: 55.0

Kgs., Talla: 160 cms., IMC: 21.48 Peso normal, Perímetro cintura: --,

Saturación O2: 89.0%, Filtración glomerular: --, Estado al llegar: Consciente,

Colaborador en la consulta: SI, Usuario hidratado: SI, Aparentemente

embriagado: NO

Tensión arterial: Sentado: 100 / 60 (Optima / TA Media: 73), Acostado: --,

De pie: --, Cúbito Lat.Izq.: --

CABEZA Y CUELLO

NORMOCEFALO, CUELLO MOVIL SIMETRICO, NO SE PALPAN MASAS NI

ADENOPATIAS

HERIDA EN REGION FONTAL DE APROXIMADAMENTE 2 CM CON SANGRADO

IMPRESIÓN DE HISTORIA CLÍNICA

R-FAST 8.7e - SISTEMA INTEGRADO DE INFORMACION ADMINISTRATIVA, FINANCIERA Y ASISTENCIAL

Pág. 2 de 3

DATOS DE IDENTIFICACION DEL USUARIO

HC: 12977507

CC 12977507

DIAZ COLONJE NESTOR OMAR

Mas, 58 Años

Facturacion con cargo a: Regimen: ACCIDENTES DE TRANSITO Empresa: Mundial De Seguros Nivel: nivel1

CABEZA Y CUELLO

ESCASO, SE PALPA DEPRESION FRONTAL

CARA, OJOS Y ORL

PUPILAS ISOCORICAS NORMOREACTIVAS A LA LUZ, ESCLERAS ANICTERICAS, MUCOSA ORAL HUMEDA

TÓRAX, CORAZÓN Y PUL

TORAX SIMETRICO NORMOEXPANSIBLE, RUIDOS CARDIACOS RITMICOS SIN SOPLOS, MURMILLO VESICULAR PRESENTE SIN SOBREGREGADOS

ABDÓMEN Y LUMBAR

ABDOMEN BLANDO DEPRESIBLE, NO DOLOR A LA PALPACION, NO SE PALPAN MASAS NI MEGALIAS, NO SIGNOS DE IRRITACION PERITONEAL

SISTEMA GENITO-URINA

NORMAL

EXTREMIDADES Y PELVI

EXTREMIDADES SIMETRICAS EUTROFICAS SIN EDEMA, PULSOS DISTALES PRESENTES, LLENADO CAPILAR <2 SEG DOLOR, EDEMA, LIMITACION FUNCIONAL Y ESCORIACIONES EN HOMBRO IZQUIERDO

SISTEMA NEUROLÓGICO

NO DEFICIT MOTOR NI SENSITIVO, NO FOCALIZACIONES, GLASGOW 15/15

PIEL

NORMAL

ESTADO MENTAL

NORMAL

SISTEMA OSTEOMUSCULA

NORMAL

EVOLUCIÓN

PACIENTE MASCULINO DE 58 AÑOS DE EDAD TRAI DO POR VEINO QUIEN PRESENTA ACCIDENTE DE TRANSITO MIENTRAS CONDU CIA MOTOCICLIETA SIN CASCO, CON POSTERIOR APARICION DE HERIDA EN REGION FONTAL DE APROXIMADAMENTE 2 CM CON SANGRADO ESCASO, SE PALPA DEPRESION, DOLOR, EDEMA, LIMITACION FUNCIONAL Y ESCORIACIONES EN HOMBRO IZQUIERDO, CON AMNESIA DEL EVENTO, PACIENTE ACTUALMENTE CLINICAMENTE ESTABLE, INDICO INGRESO A URGENCIAS PARA MANEJO CON DIPIRONA 2 GR IV DILUIDO Y LENTO EN 100 CC SSN, LAVADO RIGUROSO DE HERIDAS, SOLICITO EQUIPO DE SUTURA + PROLENE 4-0, SOLICITO RX DE CRANEO Y HOMBRO IZQUIERDO Y POSTERIORMENTE REVALORAR

12+32 RECIBO RX DE CRANEO CON SOSPECHA DE FRACTURA EN REGION FRONTAL IZQUIERDA, RX DE HOMBRO FRACTURA DE ACROMION NO DESPLAZADA, PACIENTE ACTUALMENTE CLINICAMENTE ESTABLE, SIN DETERIORO NEUROLOGICO, TRASLADO A PACIENTE A SALA DE PROCEDIMIENTOS, REALIZO ASEPSIA Y ANTISEPSIA DE HERIDA, POSTERIOR APLICACION DE LIDOCAINA SUBCUTANEA, INICIO A SUTURAR HERIDA CON PROLENE 5-0 PARA UN TOTAL DE 4 PUNTOS SIMPLES DE SUTURA, POSTERIOR CURACION DE HERIDA, PACIENTE TOLERA PROCEDIMIENTO SIN COMPLICACIONES NDICO REMISION A NIVEL SUPERIOR PARA TOMA DE TOMOGRAFIA AXIAL COMPUTARIZADA DE CRANEO Y VALORACION POR ORTOPEDIA

CONDUCTA A SEGUIR

INGRESO A URGENCIAS PARA MANEJO CON DIPIRONA 2 GR IV DILUIDO Y LENTO EN 100 CC SSN, LAVADO RIGUROSO DE HERIDAS, SOLICITO EQUIPO DE SUTURA + PROLENE 4-0, SOLICITO RX DE CRANEO Y HOMBRO IZQUIERDO Y POSTERIORMENTE REVALORAR

12+32 REMISION A NIVEL SUPERIOR PARA TOMA DE TAC Y VALORACION POR ORTOPEDIA

DIAGNÓSTICO

Documento de venta: 762330322801-OPS-2226920

Principal de consulta: [S098] OTROS TRAUMATISMOS DE LA CABEZA, ESPECIFICADOS - Confirmado nuevo

Relacionado a la consulta: [S499] TRAUMATISMOS NO ESPECIFICADOS DEL HOMBRO Y DEL BRAZO

Servicio de egreso: 1200 Atencion Medica Permanente (URGENCIAS)

Fecha y hora de egreso: 24-Feb-2020 01:15 pm

Remitido a: ESTUDIOS RADIOLOGICOS EN URGENCIAS / .

Documento de venta asociado

OPS-2226920

ACCIDENTES DE TRANSITO: Mundial De Seguros

****Obesidad o Desnutrición Proteico Calórica / Obesidad o Desnutrición proteico Calórica****

Paciente con Obesidad o Desnutrición proteico Calórica?: No

****RIESGO SIMTOMATICO RESPIRATORIO / SIMTOMATICO RESPIRATORIO****

18- Es sintomático respiratorio.: 2- No.

112- Fecha de toma de muestra para baciloscopia de diagnóstico.:

113- Resultado prueba de baciloscopia de diagnóstico.:. 4- No.



PROFESIONAL: [1199] MARLITH MARIA VILLAR RUIZ - Registro: 1143155861

- Especialidad: OTRA ESPECIALIDAD NO CLASIFICADA

[762330322801] HOSPITAL JOSE RUFINO VIVAS

****NOTAS DE ENFERMERIA del 24-Feb-2020 11:47 am: 58 Años**

Id: 1225171

MOTIVO DE NOTA / CONSULTA

ME ACCIDENTE

NOTA DE ENFERMERIA

INGRESA PACIENTE MAYOR DE EADD, MASCULINO DE 58 AÑOS, COSNIENTE ORIENTADO, CARGADO POR UN CONOCIDO QUIEN REFIERE QUE SE ACCIDENTO, SE ACOMODA EN CAMILLA DE REANIMACION, SE TOMA SV 11+30 ES VALORADO POR LA DRA VILLAR QUIEN ORDENA LO SIGUIENTE Y ES CUMPLIDO:

OBSERVACION

- DIPIRONA 2 AMP E.V DL EN 100CC SSN, SE CANALIZA PTE EN MSI CON YELCO 20



IMPRESIÓN DE HISTORIA CLÍNICA

R-FAST 8.7e - SISTEMA INTEGRADO DE INFORMACION ADMINISTRATIVA, FINANCIERA Y ASISTENCIAL

Pág. 3 de 3

DATOS DE IDENTIFICACION DEL USUARIO

HC: 12977507

CC 12977507

DIAZ COLONJE NESTOR OMAR

Mas, 58 Años

Facturacion con cargo a: Regimen: ACCIDENTES DE TRANSITO Empresa: Mundial De Seguros Nivel: nivel1

NOTA DE ENFERMERIA

- LAVADO DE HERIDA EM FRENTE CON SSN Y YODADOS
- RX DE CRANEO Y HOMBRO
- SUTURA RESPECTIVA CON PROLENE , PROCEDIMIENTO SIN COMPLICACION - SE LE CUBRE.

* REPORTE DE RX SE ENTREGA A LA DRA.

13+00 ENTREGO PACIENTE EN CAMILLA DE SALA DE OBSERVACION CON BARANDAS ELEVADAS POR SEGURIDAD, POSICION SUPINA , DESPIERTO ORIENTADO, CANALIZADO EN VENA PERIFERICA RECIBIENDO LEV A MTO, CON FLIAR, EN EL MOMENTO CON SV ESTABLES, QUEDA HABLADOR CON NOMBRE COMPLETO E IDENTIFICACION COMPLETA , NO SE CUENTA CON MANILLA, PENDIENTE A LA ESPERA DE REVALORACION MEDICA QUE DEFINA CONDUCTA.

EXÁMEN FÍSICO

Inspección general: NORMAL
Frec. cardiaca: 60, Frec. respiratoria: 14, Temperatura: 36.5°C, Peso: 50.0 Kgs., Talla: 160 cms., IMC: 19.53 Bajo peso, Perímetro cintura: --, Saturación O2: --, Filtración glomerular: --, Estado al llegar: Consciente, Colaborador en la consulta: SI, Usuario hidratado: SI, Aparentemente embriagado: NO
Tensión arterial: Sentado: 0 / 0 (Sin determinar), Acostado: --, De pie: --, Cúbito Lat.Izq.: --

DIAGNÓSTICO

Documento de venta: 762330322801-OPS-2226920
Principal de consulta: [S098] OTROS TRAUMATISMOS DE LA CABEZA, ESPECIFICADOS - Confirmado nuevo
Relacionado a la consulta: [S499] TRAUMATISMOS NO ESPECIFICADOS DEL HOMBRO Y DEL BRAZO
Servicio de egreso: 1200 Atencion Medica Permanente (URGENCIAS)
Fecha y hora de egreso: 24-Feb-2020 01:15 pm
Remitido a: ESTUDIOS RADIOLOGICOS EN URGENCIAS / .

Documento de venta asociado

OPS-2226920
ACCIDENTES DE TRANSITO: Mundial De Seguros

PROFESIONAL: [5063] ESCOBAR GUEVARA AURA CRISTINA - Registro: 1114733570 - Especialidad: OTRA ESPECIALIDAD NO CLASIFICADA
[762330322801] HOSPITAL JOSE RUFINO VIVAS



URGENCIAS

URGETRAUMA SAN FERNANDO S.A.S.**Nit.901081281 8****EVOLUCIÓN MÉDICA****VALLESALUD****Caso: 16394**

SAN FERNANDO PACIENTE: 12977507 - NESTOR OMAR DIAZ COLONJE

Consecutivo: 20576-9

| | | | | |
|---|---|---------------------|-------------------|----------------------------|
| No. de Caso: 16394 | Nombre del Paciente NESTOR OMAR DIAZ COLONJE | Edad 58 AÑOS | Sexo MASCULINO | Identificación 12977507 |
| Remitido de: HOSPITAL JOSE RUFINO VIVAS | | Servicio: URGENCIAS | | |

Fecha y Hora

24/02/20 - 22:30

DIAGNOSTICOS

TRAUMA CRANEOENCEFALICO LEVE
TRAUMA CERVICAL

NOTA DE LA EVOLUCION MEDICA

RESPUESTA INTERCONSULTA NEUROCIRUGIADR RUBIANO

PACIENTE DE 58 AÑOS DE EDAD QUE SUFRE ACCIDENTE DE TRANSITO, CON TRAUMA CRANEAL Y CERVICAL, AL INGRESO CON CEFALEA Y DOLOR CERVICAL.
EN EL MOMENTO PACIENTE CON BUENAS CONDICIONES GENERALES, NIEGA CEFALEA, NO NAUSEAS NO VOMITOS NI CONVULSIONES, DIURESIS NORMAL.

O/: CABEZA: NORMOCEFALICO, CARA CON HERIDA Y QUEMADURA POR FRICCIÓN
CUELLO NO DOLOROS SIN LIMITACION AL MOVIMIENTO.

TORAX Y ABDOMEN : DOLOR A NIVEL DE ESCAPULA DERECHA, ABDOMEN SIN ALTERACIONES PARENTES

EXTREMIDADES: MÓVILES CON MÚLTIPLES QUEMADURAS POR FRICCIÓN

NEUROLOGICO: _ EGC: 15/15 PTS

PUPILAS SIMÉTRICAS Y REACTIVAS

NO SIGNOS MENINGEOS, NO DEFECTO MOTOR NI SENSITIVO.

TAC DE CRANEO Y COLUMNA CERVICAL: (LECTURA SUJETA A CAMBIOS POR RADIOLOGIA)

TAC DE CRANEO: NO LESIONES EPICRANEALES, DEFECTO OSEO TEMPORAL DERECHO QUE SE CORRESPONDE CON CRANIECTOMIA POR HEMATOMA EPIDURAL ANTIGUO, NO COLECCION YUXTADURAL, NO LESIONES INTRAPARENQUIMATOSAS. VENTRICULOS NORMALES, CISTERNAS PERMEABLES, LINEA MEDIA CONSERVADA.

TAC DE COLUMNA CERVICAL: ALINEACION CONSERVADA, NO LISTESIS, NO FRACTURAS, CANAL RAQUIDEO DE TAMAÑO NORMAL.

COMENTARIO: PACIENTE CON BUENAS CONDICIONES GENERALES, ALIVIO DE LOS SINTOMAS, ESTUDIOS DE IMAGEN SIN ALTERACIONES SECUNDARIOS AL TRAUMA RECIENTE. SE DECIDE ALTA POR NEURO CIRUGIA.

PLAN/:

- ALTA POR NEUROCIRUGIA
- SEGUIMIENTO POR CONSULTA EXTERNA EN 3 SEMANAS
- MANEJO AMBULATORIO DEL DOLOR.
- RECOMENDACIONES GENERALES Y ESPECIFICAS
- SIGNOS DE ALARMA

Firma del Paciente

Dr. ANDRES MARIANO RUBIANO
Reg.M. 411124/1999 Esp. NEUROCIRUGIA



URGETRAUMA SAN FERNANDO S.A.S.
Nit.901081281 8
EVOLUCIÓN MÉDICA

**Caso: 16394**

SAN FERNANDO PACIENTE: 12977507 - NESTOR OMAR DIAZ COLONJE

Consecutivo: 20576-18

| | | | | |
|---|---|-----------------|---------------------|----------------------------|
| No. de Caso: 16394 | Nombre del Paciente NESTOR OMAR DIAZ COLONJE | Edad 58 AÑOS | Sexo MASCULINO | Identificación 12977507 |
| Remitido de: HOSPITAL JOSE RUFINO VIVAS | | | Servicio: URGENCIAS | |

Fecha y Hora

24/02/20 - 21:00

DIAGNOSTICOS

DESCARTAR FRACTURAS DE CARA

NOTA DE LA EVOLUCION MEDICA

SE VALORA PACIENTE EN CAMA, HISTORIA CLINICA YA DESCRITA.

AL EXAMEN CLINICO FACIAL SE APRECIA EDEMA Y APOSITOS EN REGION FRONTAL Y MALAR DERECHA CON DOLOR EN LA ZONA.

APERTURA BUCAL LIMITADA POR DOLOR.

OCCLUSION DENTARIA ESTABLE.

AL VALORAR LA TOMOGRAFIA CON RECONSTRUCCION 3D DE CARA, NO SE APRECIAN FRACTURAS FACIALES.

NO HAY INDICACION QUIRURGICA POR CIRUGIA MAXILOFACIAL.

PLAN:

DE ALTA POR CIRUGIA MAXILOFACIAL.

Firma del Paciente

Dr. MIGUEL EVELIO LEON ARCILA
 Reg.M. 11264, Esp. CIRUGIA ORAL Y MAXILOFACIAL

Telefono:4860777 - Dirección:Calle 5 # 38 -48



URGENCIAS

VALLESALUD

URGETRAUMA SAN FERNANDO S.A.S.

Nit.901081281 8

EVOLUCIÓN MÉDICA

Caso: 16394

SAN FERNANDO PACIENTE: 12977507 - NESTOR OMAR DIAZ COLONJE

Consecutivo: 20576-1

| | | | | |
|---|--|---------------------|--------------------|-----------------------------|
| No. de Caso: 16394 | Nombre del Paciente: NESTOR OMAR DIAZ COLONJE | Edad: 58 AÑOS | Sexo: MASCULINO | Identificación: 12977507 |
| Remitido de: HOSPITAL JOSE RUFINO VIVAS | | Servicio: URGENCIAS | | |

Fecha y Hora

24/02/20 - 16:30

DIAGNOSTICOS

TCE LEVE + CEFALIA.
 TRAUMA EN CARA + HERIDA + QUEMADURAS POR FICION GRADO III.
 TRAUMA COLUMNA CERVICAL PR MECANSMO DE TRAUMA.
 TRAUMA EN HOMBRO IZQUIERDO
 TRAUMA EN MANO DERECHA + QUEMADURAS PO FRICCION GRADO III.
 TRAUMA EN RODILLA Y PIERNA DERECHA

NOTA DE LA EVOLUCION MEDICA

**** ORTOPEDIA****

SE VALORA PACIENTE EN SALA DE URGENCIAS EN ESTABLES CONDICIONES GENERALES CONCIENTE ALERTA ESTABLE. SIN RIESGO DE SD COMPARTIMENTAÑL SIN RIESGO DE LEISON VASCULAR.

EXAMEN FISICO:

PACIENTE ESTSENTA EDEMA OCCIPITAL LEVE. SIN LIMITACION DE LA FUNCIONALIDAD. SIN DEFICIT DISTAL.
 - CARA: PRSENTA MUTILES UQMADURAS POR FRICICON GRADO III. Y HERIDA CONTAMINADAS CON MATERIAL MINERAL DOLOR A LA PALPAICON OLOCLA. SIN DEFICIT NEUROVASUCOLAR DISTAL.,
 - CUELLO: PRESENTA DOLOR A LA PLAPAICON POSYTERIOR. LEVE LIMITAICON DE LA FUNCIONALIDAD POR DOLOR. SI DEFICIT DISTAL
 - HOMHBRO IZQUIERDO: PREESENTA EDEMA LEVE. INMOVILIZADO CON CABESTRILLO. DOLOR A LA PALPAICON LIMITACION DE LA MOVILIDAD POR DOLO. SIN DEFICIT NEUROVASUCLAR DISTAL.
 - MANO DERECHA: QUEMAUDRAS POR FRICICON GRADO III. CONTAMINADA. SIN DEFICIT DISTAL,
 - RODLLA Y PIERNA DERECHA PRESENTA DOLOR A LA PÑÑLPAICON LEVE SIN LMITACON DE LA FUNCIOJNALIDAD. SIN DEFICIT DISTAL.,
 - SNC: SIN DEFICIT.

RADIOGRAFIAS:

- HOMBRO Y OMOPLATO IZQUIERDO. PRESENTA TRAZO DE FRACTURA DE ACROMION.
 - MANO DRECHA: NO SE OBSERVAN FRACTURAS.
 - RODILLA Y PIERNA DERECHA: NO SE OBSRVAN FRACTURAS.

PLAN.

- OBSERVACION PARA MANEJO DE DOLOR.
 - NADA VIA ORAL
 - RANITIDNA 50 MG IV AHORA.
 - CEFAZOLINA 100 MG IV AHORA.
 - DIPIRONA 2 GR IV AHORA.
 - TOXOIDE TETANICO 0.5 ML IM AHORA. (ADINSTRADA EN LA PERIFERIA)
 - SS TAC DE CRANEO SIMPE Y TAC DE COLUMNA CERVICAL Y VX POR NEUROCX CON RESULTADOS.
 - SS TAC DE CARA CON RECSNTRUCCION 3D Y VX POR CX MAXILOFACIAL CON RESULTADOS.
 - SS TAC DE HOMBRO IZQUIERDO CON RECONSTRUCCION 3D. PARA CARACTERIZAR TRAZO SUGESTIVO DE FRACTURA Y DEFINIR MANEJO MEDICO ESPECIALIZADO.
 - SS PREQUIRURGICOS
 - BOLETA QUIRRUGCA PARA LAVADO + DESBRIDAMENTO DE HERIDA Y QUEMADURAS POOR FRICICON-
 - CSV AC

SE EXPLICA MANEJO MEDICO A SEGUIR. ENTIENDE Y ACEPTA.

Firma del Paciente



Dr. EDUARDO CARLOS CONSTANTINO CARRILLO
PIRAQUIVE
Reg.M. 79850142 Esp. ORTOPEDIA Y TRAUMATOLOGIA

Epicrisis

No. Caso: 16394

Datos de Identificación del Paciente

| | | | | |
|--------------|--------------|------------|------------|---------------------|
| 1er Apellido | 2do Apellido | 1er Nombre | 2do Nombre | Documento Identidad |
| DIAZ | COLONJE | NESTOR | OMAR | CC - 12977507 |

Sexo: M Fecha Nacimiento: 18/11/1961 Edad: 58 Años

Datos de la Atención

Fecha Ingreso: 24/02/2020 - 15:22 Fecha de Egreso: 25/02/2020 - 02:09

Servicio al que Ingreso: URGENCIAS

Servicio Egreso: CIRUGIA

Descripción

Motivo de Consulta: ACCIDENTE DE TRANSITO.

Remitido de: HOSPITAL JOSE RUFINO VIVAS

Enfermedad Actual

PACIENTE QUIEN ES TRAIDO POR PERSONAL PARAMEDICO POR ACCIDENTE DE TRANSITO. REFIERE TCE LEVE. TRAUMA CERVICAL POR MECANISMO DE TRAUMA. TRAUMA FACIAL. TRAUMA EN HOMBRO IZQUIERDO. TRAUMA EN MANO DERECHA. RODILLA Y PIERNA DERECHA.

Antecedentes

| | |
|--------------------------------|-------------------------------------|
| DIABETES : NIEGA, | OBESIDAD : NIEGA, |
| HIPERTENSION ARTERIAL : NIEGA, | COLAGENESIS : NIEGA, |
| TABAQUISMO : NIEGA, | CARDIOPATÍA : NIEGA, |
| ASMA : NIEGA, | RENAL CRÓNICO : NIEGA, |
| IVU : NIEGA, | ENFERMEDADES INMUNOLÓGICAS : NIEGA, |
| EPOC : NIEGA, | |
| ALERGICOS : NIEGA | |
| OTROS : PAT: NIEGA | |
| OX. NIEGA | |
| FX NIEGA | |
| TOXICOS: NIEGA | |

Revisión por Sistemas

CABEZA, CARA, ORGANOS SENTIDOS : DOLOR DE CABEZA Y CARA-CUELLO : DOLOR EN CUELLO

TORAX : NIEGA SINTOMATOLOGIA

ABDOMEN : NIEGA SINTOMATOLOGIA

GENITOURINARIO : NIEGA SINTOMATOLOGIA

PELVIS : NIEGA SINTOMATOLOGIA

DORSO Y EXTREMIDADES : - DOLOR EN HOMBRO IZQUIERDO.

- DOLOR EN MANO DERECHA.

- DOLOR EN RODILLA Y PIERNA DERECHA.

S.N.C. : NIEGA SINTOMATOLOGIA

Hallazgos del Examen Físico

FC: 74 FR: 18 P.A.: 126/74 Temp: 36.3

ASPECTO GENERAL DEL PACIENTE : ALGICO., SIN DEFICIT NEUROLOGICO.

CABEZA, CARA, ORGANOS SENTIDOS : CABEZA: PRESENTA EDEMA OCCIPITAL. DOLOR LEVE A LA PALPACION SIN LIMITACION DE LA MOVILIDAD.

CARA: PRESENTA MULTIPLES QUEMADURAS POR FRICCION GRADO III. CONTAMINADA CON MATERIAL MINERAL. DOLOR A LA PALPACION.

PRESENTA HERIDA FRONTAL IZQUIERDA. CONTAMINADA. SUTURADA EN LA PERIFERIA. DOLOR A LA PALPACION. LIMITACION DE LA MOVILIDAD POR DOLOR. SIN DEFICIT NEUROMOTOR SENSITIVO DISTAL.

CUELLO : PRESENTA DOLOR A LA PALPACION SIN LIMITACION DE LA MOVILIDAD., SIN DEFICIT NEUROVASCULAR DISTAL.

TORAX : SIN ALTERACION APARENTE

ABDOMEN : SIN ALTERACION APARENTE

GENITOURINARIO : SIN ALTERACION APARENTE

PELVIS : SIN ALTERACION APARENTE

DORSO Y EXTREMIDADES : - HOMBRO IZQUIERDO: PRESENTA DOLOR A LA PALPACION EN ACROMION. LIMITACION DE LA MOVILIDAD POR DOLOR. SIN DEFICIT NEUROVASCULAR DISTAL, INMOVILIZADO CON CABESTRILLO

- MANO DERECHA: PRESENTA QUEMADURA POR FRICCION GRADO III. CONTAMINADA CON MATERIAL MINERAL. DOLOR A LA PALPACION LIMITACION DE LA MOVILIDAD POR DOLOR SIN DEFICIT DISTAL.

- RODILLA Y PIERNA DERECHA: PRESENTA EDEMA LEVE DOLOR A LA PALPACION LOCAL. LIMITACION DE LA MOVILIDAD POR DOLOR. SIN DEFICIT NEUROVASCULAR DISTAL

S.N.C. : SIN ALTERACION APARENTE

URGETRAUMA SAN FERNANDO S.A.S.

Epicrisis

Page 2 of 5

No. Caso: 16394

Epicrisis Paciente: CC 12977507 NESTOR OMAR DIAZ COLONJE

Diagnóstico de Ingreso

S099 TRAUMATISMO DE LA CABEZA, NO ESPECIFICADO
S134 ESGUINCES Y TORCEDURAS DE LA COLUMNA CERVICAL
S400 CONTUSION DEL HOMBRO Y DEL BRAZO
TCE LEVE + CEFALEA.
TRAUMA EN CARA + HERIDA + QUEMADURAS POR FICION GRADO III.
TRAUMA COLUMNA CERVICAL PR MECANSMO DE TRAUMA.
TRAUMA EN HOMBRO IZQUIERDO
TRAUMA EN MANO DERECHA + QUEMADURAS PO FRICCION GRADO III.
TRAUMA EN RODILLA Y PIERNA DERECHA

Conducta

24/02/20 HEMOGRAMA IV [HEMOGLOBINA, HEMATOCRITO, RECUENTO DE ERITROCITOS, INDICES ERITROCITARIOS, LEUCOGRAMA, RECUENTO DE PLAQUETAS, INDICES PLAQUETARIOS Y MORFOLO
24/02/20 TIEMPO DE PROTROMBINA [PT]
24/02/20 TIEMPO DE TROMBOPLASTINA PARCIAL [PTT]
24/02/20 RADIOGRAFIA DE HOMBRO izquierdo.
24/02/20 RADIOGRAFIA DE OMOPLATO izquierdo.
24/02/20 RADIOGRAFIA DE DEDOS EN MANO derecha- AP LATERAL Y OBLICUA
24/02/20 RADIOGRAFIA DE RODILLA AP, LATERAL dercha
24/02/20 RADIOGRAFIA DE PIERNA AP Y LATERAL derecha-
24/02/20 CLORURO DE SODIO X 100CC- SOLUCION SALINA 0.9% BOLSA 300 cc INTRAVENOSA AHORA 3
24/02/20 CLORURO DE SODIO X 500CC -SOLUCION SALINA 0.9% BOLSA 500 cc INTRAVENOSA AHORA 1
24/02/20 Dipirona Amp 2 gr INTRAVENOSA AHORA 2
24/02/20 Cefazolina Fco - Vial 2 gr INTRAVENOSA AHORA 2
24/02/20 Ranitidina (clorhidrato) Amp 50 mg INTRAVENOSA AHORA 1
24/02/20 TOMOGRAFIA AXIAL COMPUTADA DE MIEMBROS SUPERIORES Y ARTICULACIONES ss tac de hombro izquierdo 3d.
24/02/20 TOMOGRAFIA AXIAL COMPUTADA DE SENOS PARANASALES O CARA (CORTES AXIALES Y CORONALES) ss tac de cara 3d.
24/02/20 TOMOGRAFIA AXIAL COMPUTADA DE COLUMNA SEGMENTOS CERVICAL, TORACICO, LUMBAR Y/O SACRO, POR CADA NIVEL (TRES ESPACIOS) ss tac de columna cervical, de c1 a c7
24/02/20 TOMOGRAFIA AXIAL COMPUTADA DE CRANEO SIMPLE ss tac de craneo simple-
24/02/20 TOMOGRAFIA AXIAL COMPUTADA DE TORAX SIMPLE Y CON CONTRASTE. CON RECONSTRUCCION 3D
24/02/20 CREATININA EN SUERO, ORINA U OTROS
24/02/20 NITROGENO UREICO [BUN] *
24/02/20 CLORO [CLORURO]
24/02/20 POTASIO
24/02/20 ACIDO LÁCTICO [L-LACTATO] POR FLUOROMETRÍA
24/02/20 SODIO
24/02/20 Dipirona Amp 2 gr INTRAVENOSA AHORA 2
24/02/20 (C)_FENTANILO SOLUCION INYECTABLE 0.5 MG/ 10 ML CAJA X 10 AMPOLLAS 0.05 mg INTRAVENOSA AHORA 1
24/02/20 (C)_MIDAZOLAM 5 MG / 5 ML CAJA X 20 AMPOLLAS 5 ml INTRAVENOSA AHORA 1
24/02/20 LIDOCAINA 2% SIN EPINEFRINA (ROXICAINA 2% SIMPLE CAJA X 24 AMPOULEPACK X 10ML) 10 ml SUBCUTANÉA AHORA 1
24/02/20 SCARE CREMA 60GR 60 gr TOPICO AHORA 1
24/02/2020 - DERMOABRACION PARCIAL EN CARA
LAVADO QUIRURGICO MAS DEBRIDAMIENTO POR LESION DE TEJIDOS PROFUNDOS HERIDA EN CUERO CABELLUDO
TRATAMIENTO DE QUEMADURAS EN AREA GENERAL HASTA EL 5%
RADIOGRAFIAS - TOMOGRAFIAS

Cambio en el estado del paciente

EVOLUCION SATISFACTORIA

- El Día 24/02/2020 a las : 16:30

**** ORTOPEDIA****

SE VALORA PACIENTE EN SALA DE URGENCIAS EN ESTABLES CONDICIONES GENERALES CONCIENTE ALERTA ESTABLE. SIN RIESGO DE SD COMPARTIMENTAÑL SIN RIESGO DE LEISON VASCULAR.

EXAMEN FISICO:

PACIENTE ESTSENTA EDEMA OCCIPITAL LEVE. SIN LIMITACION DE LA FUNCIONALIDAD. SIN DEFICIT DISTAL.
- CARA: PRSENTA MUTILES UQMADURAS POR FRICION GRADO III. Y HERIDA CONTAMINADAS CON MATERIAL MINERAL DOLOR A LA PALPAICON OLOCLA. SIN DEFICIT NEUROVASUCOLAR DISTAL,
- CUELLO: PRESENTA DOLOR A LA PLAPAICON POSYTERIOR. LEVE LIMITAICON DE LA FUNCIONALIDAD POR DOLOR. SI DEFICIT DISTAL
- HOMBRO IZQUIERDO: PRESENTA EDEMA LEVE. INMOVILIZADO CON CABESTRILLO. DOLOR A LA PALPAICON LIMITACION DE LA MOVILIDAD POR DOLO. SIN DEFICIT NEUROVASUCLAR DISTAL.
- MANO DERECHA: QUEMAUDRAS POR FRICION GRADO III. CONTAMINADA. SIN DEFICIT DISTAL,

Epicrisis

No. Caso: 16394

Epicrisis Paciente: CC 12977507 NESTOR OMAR DIAZ COLONJE

- RODILLA Y PIERNA DERECHA PRESENTA DOLOR A LA PÑÑÑLPAICON LEVE SIN LMITACON DE LA FUNCIOJNALIDAD. SIN DEFICIT DISTAL,
- SNC: SIN DEFICIT.

RADIOGRAFIAS:

- HOMBRO Y OMOPLATO IZQUIERDO. PRESENTA TRAZO DE FRACTURA DE ACROMION.
- MANO DRECHA: NO SE OBSERVAN FRACTURAS.
- RODILLA Y PIERNA DERECHA: NO SE OBSRVAN FRACTURAS.

PLAN.

- OBSERVACION PARA MANEJO DE DOLOR.
- NADA VIA ORAL
- RANITIDNA 50 MG IV AHORA.
- CEFAZOLINA 100 MG IV AHORA.
- DIPIRONA 2 GR IV AHORA.
- TOXOIDE TETANICO 0.5 ML IM AHORA. (ADINSTRADA EN LA PERIFERIA)
- SS TAC DE CRANEO SIMPE Y TAC DE COLUMNA CERVICAL Y VX POR NEUROCX CON RESULTADOS.
- SS TAC DE CARA CON RECSNTRUCCION 3D Y VX POR CX MAXILOFACIAL CON RESULTADOS.
- SS TAC DE HOMBRO IZQUIERDO CON RECONSTRUCCION 3D. PARA CARACTERIZAR TRAZO SUGESTIVO DE FRACTURA Y DEFINIR MANEJO MEDICO ESPECIALIZADO.
- SS PREQUIRURGICOS
- BOLETA QUIRRUGCA PARA LAVADO + DESBRIDAMENTO DE HERIDA Y QUEMADURAS POOR FRICICON-
- CSV AC

SE EXPLICA MANEJO MEDICO A SEGUIR. ENTIENDE Y ACEPTA.

- El Dia **24/02/2020** a las : 17:30

REVISO IMAGENES DE TAC DE HOMBRO IZQUIERDO CON RECONSTRUCCION 3D EN DONDE SE EVIDENCIA FRACTURA DEL CUERPO DE LA ESCAPULA DE MANEJO ORTOPEDICO.

SE CONSIDERA DEBE PERMANECER CON CABESTRILLO DURANTE MINIMO 6 SEMANAS. POR SER CONSIDERADO UN TRAUMA DE ALTO IMPACTO, SE CONSIDERA INTERCONSULTAR A CIRUGIA GENERAL PARA DESCRATAR LESIONES PULMONARES ASOCIADAS. ADEMAS SE SOLICITA TAC DE TORAX SIMPLE Y CON CONTRASTE Y CON RECONSTRUCCION 3D, SE RELIZA CON LA FINALDIAD DE DISMINUIIR RIESGOS DE LESION PULMOAR Y DESCRATAR LESION DE LA SUBCLAVIA.

SE LE EXPLICA A PACIENTE Y FAMILIAR SOBRE CONDUCTA A REALIZAR, LA CUAL REFIEREN ENTENDER Y ACEPTAR.

- El Dia **24/02/2020** a las : 17:50

PACIENTE EN COMPAÑIA DE FAMILIAR HEMODIAMICAMENTE ESTABLE . PENDIENTE VALORACION POR DEMAS ESPECIALIDADES .

- El Dia **24/02/2020** a las : 18:00

RECIBO PACIENTE EN SALA DE OBSERVACION EN BUENAS CONDICIONES GENERALES, ALERTA, ORIENTADO EN SUS 3 ESFERAS, CON ADECUADA MODULACION DEL DOLOR. PENDIENTE VALORACION POR NEUROCIRUGIA, CIRUGIA GENERAL Y POR CIRUGIA MAXILOFACIAL. PENDIENTE TOMA DE TAC DE TORAX SIMPLTE Y CON CONSTRASTE Y CON RECONSTRUCCION 3D. SE SOLICITAN PARACLINICOS ADICIONALES PARA CONTINUAR CON ESTUDIOS IMAGENOLOGICOS SOLICITADOS PARA VALORACION POR CIRUGIA GENERAL.

SE LE EXPLICA A PACIENTE SOBRE CONDUCTA A REALIZAR, LA CUAL REFIEREN ENTENDER Y ACEPTAR.

REPORTE DE PARACLINICOS

HEMOGRMA

- LEUCOS: 16.00
- NEUTROS: 90.9%
- LINFOS: 5.0%
- HB: 13.7
- HTO: 40.8
- PLT: 22000

TIEMPOS DE COAGULACION

- PT: 14.9
- INR: 1.11
- PTT: 25.5

HEMOGRAMA CON LEUCOCITOSIS SECUNDARIA A TRUAMA DE ALTO IMPACTO

URGETRAUMA SAN FERNANDO S.A.S.

Epicrisis

Page 4 of 5

No. Caso: 16394

Epicrisis Paciente: CC 12977507 NESTOR OMAR DIAZ COLONJE

- El Dia **24/02/2020** a las : 18:00

ENTREGO PACIENTE EN ESTABOLES CONDICIONES GENERALES CONCIENTE ALERTA ORIENTADO ESTABLE COLABORADOR. SIN DETERIORO CLINICO. SE EXPLIA MANEJO A SEGUIR ENTIENDE Y ACEPTA

- El Dia **24/02/2020** a las : 20:26

PACIENTE YA VALORADO PRO NEUROCIRUGIA QUIENES DAN ALTA POR SU ESPECIALIDAD CON CITA CONTROL POR NEUROCIRUGIA EN 3 SEMANAS.

COMENTO PACIENTE CON CIRUGIA MAXILOFACIAL DE TURNO QUIEN REvisa IMAGENES DE TAC DE CARA CON RECONSTRUCCION 3D EN DONDE SE DESCRATAN FRACTURAS Y LUXACIONES. DA ALTA POR SU ESPECIALIDAD Y DA AVAL A LAVADO QUIRURGICO PROPUESTO POR ORTOPEDIA.

SE LE EXPLICA A PACIENTE Y FAMILIAR, LOS CUALES REFIEREN ENTENDER Y ACEPTAR.

- El Dia **24/02/2020** a las : 21:00

SE VALORA PACIENTE EN CAMA, HISTORIA CLINICA YA DESCRITA.

AL EXAMEN CLINICO FACIAL SE APRECIA EDEMA Y APOSITOS EN REGION FRONTAL Y MALAR DERECHA CON DOLOR EN LA ZONA.

APERTURA BUCAL LIMITADA POR DOLOR.

OCLUSION DENTARIA ESTABLE.

AL VALORAR LA TOMOGRAFIA CON RECONSTRUCCION 3D DE CARA, NO SE APRECIAN FRACTURAS FACIALES.

NO HAY INDICACION QUIRURGICA POR CIRUGIA MAXILOFACIAL.

PLAN:

DE ALTA POR CIRUGIA MAXILOFACIAL.

- El Dia **24/02/2020** a las : 22:10

REPORTE DE DEMAS PARACLINICOS

FUNCION RENAL

- CR: 0.74

- BUN: 18.77

ELECTROLITOS

- CL: 104.8

- K: 3.49

- NA: 141.7

LACTATO: 0.99

PARACLINICOS DENTRO DE LA NORMALIDAD. SE PROCEDE A TOMA DE TAC DE TORAX

- El Dia **24/02/2020** a las : 22:20

COMENTO CASO CON DR CRUZ (CIRUJANO GENERAL DE TUNRO) QUIEN REvisa IMAGENES DE TAC SIMPLE, CONTRASTADO Y LA RECONSTRUCCION 3D DE REJA COSTAL Y REFIERE QUE NO PRESENTA LESIONES IMPORTANTES. DA AVAL A PROCEDIMIENTO QUIRURGICO PROPUESTO POR ORTOPEDIA. REFIERE QUE SERA VALORADO EN CLINICA VALLESALUD NORTE.

SE LE EXPLICA A PACIENTE Y FAMILIAR SOBRE CNDCUTA A REALIZAR, LA CUAL REFIEREN ENTENDER Y ACEPTAR.

- El Dia **24/02/2020** a las : 22:30

****RESPUESTA INTERCONSULTA NEUROCIRUGIA**DR RUBIANO**

PACIENTE DE 58 AÑOS DE EDAD QUE SUFRE ACCIDENTE DE TRANSITO, CON TRAUMA CRANEAL Y CERVICAL, AL INGRESO CON CEFALEA Y DOLOR CERVICAL.

EN EL MOMENTO PACIENTE CON BUENAS CONDICIONES GENERALES, NIEGA CEFALEA, NO NAUSEAS NO VOMITOS NI CONVULSIONES, DIURESIS NORMAL.

O/: CABEZA: NORMOCEFALICO, CARA CON HERIDA Y QUEMADURA POR FRICCION

CUELLO NO DOLOROS SIN LIMITACION AL MOVIMIENTO.

TORAX Y ABDOMEN : DOLOR A NIVEL DE ESCAPULA DERECHA, ABDOMEN SIN ALTERACIONES PARENTES

EXTREMIDADES: MOVILES CON MULTIPLES QUEMADURAS POR FRICCION

NEUROLOGICO:_ EGC: 15/15 PTS

PUPILAS SIMETRICAS Y REACTIVAS

NO SIGNOS MENINGEOS, NO DEFECTO MOTOR NI SENSITIVO.

TAC DE CRANEO Y COLUMNA CERVICAL: (LECTURA SUJETA A CAMBIOS POR RADIOLOGIA)

TAC DE CRANEO: NO LESIONES EPICRANEALES, DEFECTO OSEO TEMPORAL DERECHO QUE SE CORRESPONDE CON CRANIECTOMIA POR HEMATOMA EPIDURAL ANTIGUO, NO COLECCION YUXTADURAL, NO LESIONES INTRAPARENQUIMATOSAS. VENTRICULOS NORMALES, CISTERNAS PERMEABLES, LINEA MEDIA CONSERVADA.

Epicrisis

No. Caso: 16394

Epicrisis Paciente: CC 12977507 NESTOR OMAR DIAZ COLONJE

TAC DE COLUMNA CERVICAL: ALINEACION CONSERVADA, NO LISTESIS, NO FRACTURAS, CANAL RAQUIDEO DE TAMAÑO NORMAL.

COMENTARIO: PACIENTE CON BUENAS CONDICIONES GENERALES, ALIVIO DE LOS SINTOMAS, ESTUDIOS DE IMAGEN SIN ALTERACIONES SECUNDARIOS AL TRAUMA RECIENTE. SE DECIDE ALTA POR NEURO CIRUGIA.

PLAN/:

- ALTA POR NEUROCIRUGIA
- SEGUIMIENTO POR CONSULTA EXTERNA EN 3 SEMANAS
- MANEJO AMBULATORIO DEL DOLOR.
- RECOMENDACIONES GENERALES Y ESPECIFICAS
- SIGNOS DE ALARMA

- El Día **24/02/2020** a las : 22:55

EGRESA PACIENTE DE SALA DE OBSERVACION A SALA DE QUIROFANO PARA SER LLEVADO A PROCEDIMIENTO QUIRURGICO PROPUESTO POR ORTOPEDIA. SE LE EXPLICA A PACIENTE SOBRE PROCEDIMIENTO A REALIZAR, EL CUAL REFIERE ENTENDER Y ACEPTAR.

PACIENTE HEMODINAMICAMENTE ESTABLE, ALERTA, ORIENTADO EN SUS 3 ESFERAS, CON ADECUADA MODULACION DEL DOLOR.

Resultados de Procedimientos Diagnosticos

LO CONSIGNADO EN LA HISTORIA CLINICA

Justificacion de indicaciones terapeuticas

ESTUDIO Y MANEJO DE LESIONES ASOCIADAS AL TRAUMA

Plan de manejo ambulatorio

REMISION VALLE SALUD NORTE
 MANEJO ANALGESICO Y ANTIBIOTICO
 SEGUIMIENTO POR ORTOPEDIA
 NUEVO LAVADO QUIRURGICO EN 48 HORAS

Diagnóstico de Egreso

POP DERMOABRACION PARCIAL EN CARA

POP LAVADO QUIRURGICO MAS DEBRIDAMIENTO POR LESION DE TEJIDOS PROFUNDOS HERIDA EN CUERO CABELLUDO

POP TRATAMIENTO DE QUEMADURAS EN AREA GENERAL HASTA EL 5%

S009 TRAUMATISMO SUPERFICIAL DE LA CABEZA, PARTE NO ESPECIFICADA

S010 HERIDA DEL CUERO CABELLUDO

S409 TRAUMATISMO SUPERFICIAL NO ESPECIFICADO DEL HOMBRO Y DEL BRAZO

S421 FRACTURA DEL OMOPLATO

Estado al Egreso: Vivo

Remitido: Si Remitido a: CLINICA VALLESALUD NORTE

Estado General a la Salida: BUENAS CONDICIONES GENERALES, NO SIGNOS DE INESTABILIDAD HEMODINAMICA

Incapacidad (días): 0

**EL SUSCRITO MEDICO CERTIFICA LA RELACION CAUSAL DIRECTA ENTRE LAS LESIONES QUE
 PRESENTA EL PACIENTE Y EL ACCIDENTE DE TRANSITO.**



Dr. FREDDY MONCLOU GARZON

Reg.M. 7637452010



Paciente: NESTOR OMAR DIAZ COLONJE

No. Caso: 16394 No Admision:

Anestesiolego: JOHN JACOME FIGUEROA

Cirujano: FREDDY MONCLOU GARZON

Ayudante: JUAN NOREÑA VILLADA

Fecha Inicio: 24/02/2020 Hora Inicio: 23:30

Fecha Final: 25/02/2020 Hora Final: 00:00

Dx PreQuirurgico:

TRAUMA FACIAL + HERIDA + QUEMADURAS POR FRICCION GRADO III

TRAUMA MANO DERECHA + QUEMADURA POR FRICCION GRADO III

Hallazgos:

SE EVIDENCIA A NIVEL DE REGION FRONTO PARIETAL IZQUIERDA HERIDA CON EXPOSICION DE TEJIDOS CELULAR SUBCUTANEO CON BORDES DESVITALIZADOS, CON ABUNDANTE SANGRADO, CON ABUNDANTE MATERIAL SEROSO Y MATERIAL MINERAL.

EN CARA SE EVIDENCIA MULTIPLES QUEMADURAS POR FRICCION GRADO III CON ABUNDANTE MATERIAL SEROSO Y MATERIAL MINERAL, CON BORDES DESVITALIZADOS.

EN MANO DERECHA SE EVIDENCIA QUEMADURA POR FRICCION GRADO III CON ABUNDANTE MATERIAL SEROSO Y MATERIAL MINERAL, CON BORDES DESVITALIZADOS.

Procedimientos Realizados:

DERMOABRACION PARCIAL EN CARA

LAVADO QUIRURGICO MAS DEBRIDAMIENTO POR LESION DE TEJIDOS PROFUNDOS HERIDA EN CUERO CABELLUDO

TRATAMIENTO DE QUEMADURAS EN AREA GENERAL HASTA EL 5%

Justificacion del Procedimiento:

ERRADICAR SUSTRATO DE CRECIMIENTO BACTERIANO

MEJORIA CLINICA

MANEJO DE TEJIDOS BLANDOS

RETIRAR MATERIAL CONTAMINANTE

Dx PosQuirurgico:

POP DEMROABRACION PARCIAL EN CARA 24/02/2020

POP LAVADO QUIRURGICO MAS DEBRIDAMIENTO POR LESION DE TEJIDOS PROFUNDOS HERIDA EN CUERO CABELLUDO 24/02/2020

POP TRATAMIENTO DE QUEMADURAS EN AREA GENERAL HASTA EL 5% 24/02/2020

Descripción del Procedimiento:

PACIENTE BAJO EL EFECTO DE LA ANESTESIA EN MESA QUIRURGICA, PREVIA ASEPSIA Y ANTISEPSIA CON CAMPOS QUIRURGICOS ESTERILES. EN HERIDA A NIVEL DE CUERO CABELLUDO SE REALIZA LAVADO CON ABUNDANTE SOLUCION SALINA MAS ANTIBIOTICO, RETIRANDO POR ARRASTRE MATERIAL SEROSO Y MATERIAL MINERAL, CON DEBRIDAMIENTO DE TEJIDO CELULAR SUBCUTANEO Y BORDES DESVITALIZADOS CON HOJA DE BISTURI, CURETAJE DE TEJIDOS PROFUNDOS, NUEVO LAVADO CON ABUNDANTE SOLUCION SALINA MAS ANTIBIOTICO, CON HEMOSTASIA MECANICA POR COMPRESION, SE SECA, SE AFRONTA HERIDA CON PROLENE 4/0, SE CUBRE CON GASAS ESTERILES SECA Y SE FIJA CON FIXOMULL STRECHT.

POSTERIOR EN QUEMADURAS POR FRICCION EN CARA SE REALIZA LAVADO CON ABUNDANTE SOLUCION SALINA MAS ANTIBIOTICO, RETIRANDO POR ARRASTRE MATERIAL SEROSO Y MATERIAL MINERAL, CON DEBRIDAMIENTO DE ESTAS

FREDDY MONCLOU GARZON RM No.: 7637452010

Especialidad: ORTOPEDIA Y TRAUMATOLOGIA

Y BORDES DESVITALIZADOS CON HOJA DE BISTURI, SE REALIZA DERMOABRACION PARCIAL, NUEVO LAVADO CON ABUNDANTE SOLUCION SALINA MAS ANTIBIOTICO, CON HEMOSTASIA MECANICA POR COMPRESION, SE SECA, SE CUBRE CON GASAS ESTERILES IMPREGNADAS CON SCARE Y SE FIJA CON FIXOMULL STRECHT.

POR ULTIMO EN QUEMADURA POR FRICCION EN MANO DERECHA SE REALIZA LAVADO CON ABUNDANTE SOLUCION SALINA MAS ANTIBIOTICO, RETIRANDO POR ARRASTRE MATERIAL SEROSO Y MATERIAL MINERAL, CON DEBRIDAMIENTO DE ESTAS Y BORDES DESVITALIZADOS CON HOJA DE BISTURI, DERMOABRACION MECANICA, NUEVO LAVADO CON ABUNDANTE SOLUCION SALINA MAS ANTIBIOTICO, CON HEMOSTASIA MECANICA POR COMPRESION, SE SECA, SE CUBRE CON GASAS ESTERILES IMPREGNADAS CON SCARE Y SE FIJA CON FIXOMULL STRECHT. SE FINALIZA PROCEDIMIENTO Y ENTREGA PACIENTE HEMODINAMICAMENTE ESTABLE Y EN BUENAS CONDICION GENERALES.

Conducta a Seguir:

REMISION VALLE SALUD NORTE PARA CONTINUAR MANEJO HOSPITALARIO
MANEJO ANALGESICO Y ANTIBIOTICO
SEGUIMIENTO POR ORTOPEDIA
NUEVO LAVADO QUIRURGICO EN 48 HORAS POR ALTO RIESGO DE INFECCION Y NECROSIS DE TEJIDOS BLANDOS

Ordenes Medicas:

REMISION A CLINICA VALLE SALUD NORTE

Material de Osteosintesis:

NO

Deja Mechass, Drenes, Comprensas, Gasas, Cuantas y Explique:

NO



FREDDY MONCLOU GARZON RM No.: 7637452010

Especialidad: ORTOPEDIA Y TRAUMATOLOGIA

Inversiones Médicas Valle Salud S.A.S

Epicrisis

Page 2 of 8

No. Caso: 125616

Epicrisis Paciente: CC 12977507 NESTOR OMAR DIAZ COLONJE

25/02/20 ACETAMINOFEN 10MG/100ML (SOLUCION INYECTABLE) 10 mg INTRAVENOSA AHORA 1
25/02/20 SOLUCION SALINA 0.9% BOLSA X 100ML - CLORURO DE SODIO 100 cc INTRAVENOSA AHORA 1
25/02/20 Dipirona 1G/2ML AMP 2 gr INTRAVENOSA Cada 8 Horas por 1 Dia(s) 6
25/02/20 Ranitidina 50MG/2ML 50 mg INTRAVENOSA Cada 12 Horas por 1 Dia(s) 2
25/02/20 Cefazolina Fco 1G - Vial 2 gr INTRAVENOSA Cada 8 Horas por 1 Dia(s) 6
25/02/20 SOLUCION SALINA 0.9% BOLSA X 500 CC - CLORURO DE SODIO 500 cc INTRAVENOSA Cada 12 Horas por 1 Dia(s) 2
25/02/20 ACETAMINOFEN 10MG/100ML (SOLUCION INYECTABLE) 10 mg INTRAVENOSA Cada 12 Horas por 1 Dia(s) 2
26/02/20 Dipirona 1G/2ML AMP 2 gr INTRAVENOSA Cada 8 Horas por 1 Dia(s) 6
26/02/20 Ranitidina 50MG/2ML 50 mg INTRAVENOSA Cada 12 Horas por 1 Dia(s) 2
26/02/20 Cefazolina Fco 1G - Vial 2 gr INTRAVENOSA Cada 8 Horas por 1 Dia(s) 6
26/02/20 SOLUCION SALINA 0.9% BOLSA X 500 CC - CLORURO DE SODIO 500 cc INTRAVENOSA Cada 12 Horas por 1 Dia(s) 2
26/02/20 ACETAMINOFEN 10MG/100ML (SOLUCION INYECTABLE) 10 mg INTRAVENOSA Cada 12 Horas por 1 Dia(s) 2
27/02/20 Dipirona 1G/2ML AMP 2 gr INTRAVENOSA Cada 8 Horas por 1 Dia(s) 6
27/02/20 Ranitidina 50MG/2ML 50 mg INTRAVENOSA Cada 12 Horas por 1 Dia(s) 2
27/02/20 Cefazolina Fco 1G - Vial 2 gr INTRAVENOSA Cada 8 Horas por 1 Dia(s) 6
27/02/20 SOLUCION SALINA 0.9% BOLSA X 500 CC - CLORURO DE SODIO 500 cc INTRAVENOSA Cada 12 Horas por 1 Dia(s) 2
27/02/20 Dipirona 1G/2ML AMP 2 gr INTRAVENOSA AHORA 2
27/02/20 FENTANILO CITRATO EQUIVALENTE A FENTANILO BASE 0.5MG 0.05 mg INTRAVENOSA AHORA 1
27/02/20 LIDOCAINA 2% CON EPINEFRINA 50ML AMP (ROXICAINA 2% EPINEFRINA FRASCO X 50ML) 50 ml SUBCUTANEA AHORA 1
27/02/20 MIDAZOLAM CLORHIDRATO 5,560 EQUIVALENTE A MIDAZOLAM 5MG 5 ml INTRAVENOSA AHORA 1
27/02/20 PROPOFOL 1% CAJA POR 5 FCOS DE VIDRIO X 20ML 10 mg INTRAVENOSA AHORA 1
27/02/20 MELOXICAM 7.5MG TAB 7.5 mg ORAL Cada 12 Horas por 10 Dia(s) 20
27/02/20 CEFRADINA 500MG CAP 500 mg ORAL Cada 6 Horas por 7 Dia(s) 28
27/02/20 CODEINA + ACETAMINOFEN 30/325 MG (NODOL FORTE TABLETAS) 500 mg ORAL Cada 12 Horas por 10 Dia(s) 20
27/02/2020 - LAVADO QUIRURGICO MAS DESBRIDAMIETN PROFUNDO DE HERIAD EN CUERO CABELLUDO
RAFIA DE HERIDA EN CUERO CABELLUDO
TRATAMIENTO QUIRURGICO DE QUEMADURAS EN AREA GENERAL HASTA EL 5%
RADIOGRAFIA

Cambio en el estado del paciente

FAVORABLE

- El Dia **25/02/2020** a las : 02:27

INGRESA PACIENTE DE SEXO MASCULINO DE 58 AÑOS DE EDAD, EN EL SERVICIO DE URGENCIAS EN SILLA DE RUEDAS, ACOMPAÑADO DE PARAMEDICOS, REMITIDO DE CLINICA URGETRAUMA, ORIENTADO EN SUS TRES ESFERAS, RECIBIENDO OXIGENO DEL MEDIO AMBIENTE, ES VALORADO POR MEDICO DE TURNO QUIEN INDICA TRATAMIENTO FARMACOLOGICO, SE UBICA EN CAMILLA, NIEGA ALERGIAS, CON ACCESO VENOSO EN MIEMBRO SUPERIOR DERECHO CON SSN AL 0.9% X500CC PARA ADMINISTRACION DE MEDICAMENTOS, SE OBSERVA CON CURATIVOS FACILAES + INMOVILIZADOR TIPO CABESTRILLO EN MIEMBRO SUPERIOR IZQUIERDO, PENDIENTE DEFINIR CONDUCTA.

- El Dia **25/02/2020** a las : 02:40

PACIENTE NUEVAMENTE VALORADO POR MEDICO DE TURNO CON REPORTE DE RADIOGRAFIAS DECID DEJAR HOSPITALIZADO PARA VALORACION POR MEDICO ESPECIALISTA, SE TRASLADA EN SILLA DE RUEDAS, ACOMPAÑADO DE AUXILIAR CLINICO, ORIENTADO EN SUS TRES ESFERAS, RECIBIENDO OXIGENO DEL MEDIO AMBIENTE, CON ACCESO VENOSO EN MIEMBRO SUPERIOR DERECHO CON SSN AL 0.9% X500CC PARA ADMINISTRACION DE MEDICAMENTOS, SE OBSERVA CON CURATIVOS FACILAES + INMOVILIZADOR TIPO CABESTRILLO EN MIEMBRO SUPERIOR IZQUIERDO.

- El Dia **25/02/2020** a las : 02:41

PACIENTE ALERTA ORIENTADO HEMODINAMICAMENTE ESTABLE SIN SIGNOS DE DIFICULTAD RESPIRATORIA.

NORMOCEFALIC CON PUPILAS NOMNOREACTIVAS A LA LUZ, EN CARA CON HERIDA Y QUEMADURAS POR FRICCIÓN CUBIERTA CON APOSITOS ESTERIELS.

HOMBRO IZQUIERDO: CON INMOVILIZACION CON CABESTRILLO, PERFUSION DISTAL CONSERVADA LLENADO CAPILAR MENOR A 2 SEGUNDOS, NO SIGNOS DE LESIONES VASCULAR.

ANALISIS Y PLAN:

PACIENTE CON FRACTURA DE ESCAPULA IZQUIERDA, ADEMAS CON HERIDA Y MULTIPLES QUEMADURAS POR FRICCIÓN GRADO III, INGRESA EN POP DE TRATAMIENTO DE HERIDA Y QUEMADURAS POR FRICCIÓN, REMITEN PARA CONTINUAR MANEJO MEDICO SE HOSPITALIZA PARA CONTINUAR MANEJO Y PARA NUEVO LAVADO EN 48 HORAS. SE ORDENA HOSPITALIZAR. PENDIENTE VALORACION POR CX GENERAL SOLICITA EN URGETRAUMA POR PROTOCOLO DE PACIENTE CON FRACTURA DE OMOPLATO.

- El Dia **25/02/2020** a las : 02:43

INGRESA PACIENTE DE SEXO MASCULINO DE 58 AÑOS DE EDAD AL SERVICIO DE HOSPITALIZACION TERCER PISO PROVENIENTE DE URGENCIAS EN CAMILLA EN COMPAÑIA DE CAMILLERO SE OBSERVA CON RESPIRANDO OXIGENO DEL MEDIO AMBIENTE CON DOS ACCESO VENOSO EN MIEMBRO SUPERIOR DERECHO PARA LA ADMINISTRACION DE SUS MEDICAMENTOS EV, CON CURATIVOS FACIAL +

Epicrisis Paciente: CC 12977507 NESTOR OMAR DIAZ COLONJE

EN HOMBRO Y MANO IZQUIERDA +CABESTRILO EN MIEMBRO SUPERIOR IZQUIERDO SE EDUCAN REGLAS DE LA SALA +DEBERES Y DERECHOS DE LOS PACIENTES Y HORARIOS DE VISITA QUEDA COMODO EN UNIDAD DEL SERVICIO CON BARANDAS EN ALTO POR SEGURIDAD EL PACIENTE.

- El Día 25/02/2020 a las : 02:43

SE LE COLOCA BURETROL PARA DILUIR MEDICAMENTOS ENDOVENOSOS.

- El Día 25/02/2020 a las : 02:45

PACIENTE EN EL MOMENTO HEMODINAMICAMENTE ESTABLE SIN SIGNOS DE DIFICULTAD RESPIRATORIA ALERTA ORIENTADO.

EXAMEN FISICO:

CABEZA NORMOCEFALIC CON PUPILAS NOMOREACTIVAS A LA LUZ ESCLERAS ANTERICAS, CON PARES CRANEALES INTRINSECOS CONHEIRDA EN CARA Y QUEMADURAS POR FRICION GRADO III CONTAMINADAS CUELLO SIN LESIONE CARDIOPULMONAR NORMALE.

EXTRAMIDADES: CON HOMBRO IZQUIERDO INMOVILIZADO CON CABESTRILLO POR FRACTURA DE ESCAPULA, CON ADECUADA PERFUSION DISTAL LLENADO CAPILAR MENROA A 2 SEGUNDOS, PULSOS DISTALES PRESENTES. NO SIGNOS DE LESIONE VASCULAR.

ANALISIS Y PLAN:

PACIENTE EN EL MOMENTO HEMODINAMICAMENTE ESTABLE SIN SIGNOS DE DIFICULTAD RESPIRATORIA, QUIEN SE HOSPITALIZA PARA SEGUIMIENTO POR PARTE DE ORTOPEdia, NUEVO LAVADO QUIRURGICO EN 48 HORAS, Y N VALORACION POR PARTE DE CX GENERAL CON IMAGENS TOMADAS EN URGETRAUMA.

- El Día 25/02/2020 a las : 05:50

ENTREGO PACIENTE MASCULINO EN SALA DE HOSPITALIZACION 3ER PISO EN CAMA DESPIERTO ALERTA CONCIENTE RESPIRANDO OXIGENO DEL MEDIO AMBIENTE CON DOS ACCESO VENOSO EN MIEMBRO SUPERIOR DERECHO QUEDA CON CURATIVO FACIAL + CURATIVO EN HOMBRO Y MANO IZQUIERDA + CABESTRILO EN MIEMBRO SUPERIOR IZQUIERDO CON SV ESTABLES RECIBE VIA ORAL, ELIMINA ESPONTANEO PASA EL TURNO TRANQUILO SE DEJA EN COMPANIA DE FAMILIAR.

- El Día 25/02/2020 a las : 06:00

RECIBO PACIENTE MASCULINO DE 58 AÑOS DE EDAD, EN HOSPITALIZACION TERCER PISO, CONSIENTE, ALERTA Y ORIENTADO EN SUS TRES ESFERAS MENTALES, RESPIRANDO OXIGENO DEL MEDIO AMBIENTE, CON ACCESO VENOSO EN MIEMBRO SUPERIOR DERECHO PERMEABLE CON SSN AL 0,9% PARA DILUIR MEDICAMENTOS ENDOVENOSOS, CON CURATIVO FACIAL, CURATIVO EN HOMBRO Y MANO IZQUIERDA, INMOVILIZADOR TIPO CABESTRILLO EN MIEMBRO SUPERIOR IZQUIERDO, TOLERANDO VIA ORAL, ELIMINANDO ESPONTANEO, SE ENCUENTRA EN UNIDAD CON BARANDAS ARRIBA POR SEGURIDAD DEL PACIENTE.

- El Día 25/02/2020 a las : 07:00

*****ORTOPEdia*****

SE VALORA PACIENTE EN HOSPITALIZACION ESTABLE, ORIENTADO, CON PERSISTENCIA DE DOLOR

EXAMEN FISICO:

CABEZA: SE OBSERVA HERIDA POR TRAUMA EN REGION FRONTO-PARIETAL AFRONTADA MAS QUEMADURAS POR FRICION SIN SIGNOS DE INFECCION LOCAL, CUBIERTAS CON APOSITOS ESTERILES MAS MICROPOR, EDEMA LEVE DE TEJIDOS BLANDOS. REFIERE DOLOR A LA PALPACION.

HOMBRO IZQUIERDO: INMOVILIZADO CON CABESTRILLO, EDEMA LEVE DE TEJIDOS BLANDOS, ARCOS DE MOVILIDAD LIMITADOS POR DOLOR, CON LIMITACION A LA ABDUCCION, ADUCCION, EXTENSION, SIN DEFICIT NEUROVASCULAR.

SE OBSERVAN QUEMADURAS POR FRICION EN MANO DERECHA SIN SIGNOS DE INFECCION LOCAL, CUBIERTA CON APOSITOS ESTERILES MAS MICROPOR.

TAC DE HOMBRO IZQUIERDO EN 3D TOMADO EN SITIO DE REMISION: SE OBSERVA FRACTURA DE OMOPLATO NO DESPLAZADA, DE MANEJO ORTOPEdICO.

PLAN: SE INDICA:

- CONTINUA HOSPITALIZADO

- ANALGESIA MULTIMODAL Y ATB

- SE PROGRAMA PARA EL DIA DE MAÑANA NUEVO LAVADO QUIRURGICO MAS REVISION DE TEJIDOS

- PENDIENTE VALORACION POR CIRUGIA GENERAL CON REVISION DE TAC DE TORAX EN 3D.

- SEGUIMIENTO POR ORTOPEdia.

- El Día 25/02/2020 a las : 07:47

PASA BUENA NOCHE, TOLERA VIA ORAL, CON MEJORIA DEL DOLOR, ESTABLE HEMODINAMICAMENTE, SIN DEFICIT NEUROLOGICO

EXAMEN FISICO

Inversiones Médicas Valle Salud S.A.S

Epicrisis

Page 4 of 8

No. Caso: 125616

Epicrisis Paciente: CC 12977507 NESTOR OMAR DIAZ COLONJE

CABEZA: EDEMA DE TEJIDOS BLANDOS, CON HERIDA FRONTOPARIETAL AFRONTADA CUBIERTA, QUEMADURAS POR FRICCIÓN
HOMBRO IZQUIERDO: EDEMA DE TEJIDOS BLANDOS, INMOVILIZADO CON CABESTRILLO, DOLOR A LA PALPACION, LIMITACION A LA ADUCCION, ABEDUCCION
MANO DERECHA CON QUEMADURAS POR FRICCIÓN CUBIERTAS CON CURATIVOS, EDEMA DE TEJIDOS BLANDOS

AP// CONTINUA MANEJO ESTABLECIDO, SEGUIMIENTO POR ORTOPEDIA, PENDIENTE NUEVO LAVADO QUIRURGICO, VALORACION POR CIRUGIA GENERAL

- El Día **25/02/2020** a las : 08:00

SE EMPLEA BOLSA DE SSN AL 0,9% X 500 CC PARA LA ADMINISTRACIÓN DE MEDICAMENTOS ENDOVENOSO,

- El Día **25/02/2020** a las : 11:23

INTERCONSULTA CIRUGIA GENERAL SEDE NORTE

SE EVALUA PACIENTE QUE SUFRIÓ TRAUMA TORACICO CON FX ESCAPULA POR SER TRAUMA DE ALTA ENERGÍA SE SOLICITA EVALUACION POR LA ESPECIALIDAD

AL EXAMEN FISICO

HEMODINÁMICAMENTE ESTABLE

TORAX SIMETRICO NORMOEXPANSIBLE, NO HAY DOLOR A LA PALPACION DE REJA COSTAL, NO CREPITACION OSEA, NO ENFISEMA SUBCUTANEO

ABDOMEN BLANDO DEPRESIBLE NO DOLOROSO NO IRRITACION PERITONEAL

TAC DE TORAX 3D TOMADAS EN SITIO DE REMISION DONDE NO SE EVIDENCIA IMAGEN DE HEMO O NEUMOTORAX NO FX COSTALES

PACIENTE SIN CRITERIO DE SEGUIMIENTO POR LA ESPECIALIDAD, SALIDA POR CIRUGIA GENERAL

- El Día **25/02/2020** a las : 17:40

ENTREGO PACINETE DE SEXO MASCULINO, CON 58 AÑOS DE EDAD, TRANQUILO, CONCIENTE ORIENTADO EN SUS TRES ESFERAS MENTALES, RESPIRANDO OXIGENO AL MEDIO AMBIENTE, CON ACESO VENOSO EN MIEMBRO SUPERIOR DERECHO, SE ADMINISTAR SU TRATAMEINTO FARMACOLOGICO, SE DEJA CON CURATIVOS EN RSOTRO, HOMBRO Y MANO IZQUIERDA, CABESTRILLO EN MIEMBRO SUPERIOR IZQUIERDO, RECIBE YT OLERA VIA ORAL, ELIMINA ESPONTANEO, QUEDA EN LA UNIDAD CON BARANDAS DE SEGURIDAD ARRIBA, SIN COMPLICACIONES.

- El Día **25/02/2020** a las : 18:00

RECIBO PACIENTE MASCULINO DE 58 AÑOS DE EDAD, EN EL SERVICIO DE HOSPITALIZACION 2DO PISO, DESPIERTO, CONSCIENTE Y ORIENTADO EN SUS TRES EFSEAS MENTALES, CON ACCESO VENOSO PERMEABLE EN EL MIEMBRO SUPERIOR DERECHO, SE OBSERVA CON CURATIVOS FACIALES, HOMBRO Y MANO IZQUIERDA + CABESTRILLO EN MIEMBRO SUPERIOR IZQUIERDO, CON SIGNOS VITALES ESTABLES, TOLERA VIA ORAL, ELIMINA ESPOENTANOE, QUEDA EN CAMA CON BARANDAS DE SEGURIDAD ELEVADAS.

- El Día **25/02/2020** a las : 20:00

SE LE COLOCA BOLSA DE SSN 0,9% X 500CC PARA DILUIR Y ADMINISTRAR MEDICAMENTOS ENDOVENOSOS

- El Día **25/02/2020** a las : 22:00

PACIENTE A QUIEN NO SE LE ADMINSTRA ACETAMINOFEN ENDOVENOSO, REFIERE QUE NO TIENE DOLOR.

- El Día **26/02/2020** a las : 05:45

ENTREGO PACIENTE MASCULINO DE 58 AÑOS DE EDAD, EN EL SERVICIO DE HOSPITALIZACION 2DO PISO, DESPIERTO, CONSCIENTE Y ORIENTADO EN SUS TRES EFSEAS MENTALES, CON ACCESO VENOSO PERMEABLE EN EL MIEMBRO SUPERIOR DERECHO, QUEDA CON CURATIVOS EN MIEMBRO SUPERIOR DERECHO, QUEDA CON CURATIVOS FACIALES, EN HOMBRO Y MANO IZQUIERDA + CABESTRILO EN MIEMNRO SUPERIOR IZQUIERDO, CON SIGNOS VITALES ESTABLES, SE LE ADMINISTRA TRATAMIENTO FARMACOLOGICO, DUERME A INTERVALOS LARGOS, QUEDA EN CAMA CON BARANDAS DE SEGURIDAD ELEVADAS.

- El Día **26/02/2020** a las : 06:00

RECIBO PACIENTE EN SALA DE HOSPITLIZACION, TRANQUILO, ORENTADO EN SUS TRES ESFERAS, DESPIEETO, NORMOTRNSO, AFEBRIL, CON LIQUIDOS ENDOVENOSSO EN MIEMBRO SUPERIOR DERECHO, GASAS Y MICROPORES EN REGION FRONTAL IZQUIERDO, Y CARA IZQUIERDA, CABESTRILLO EN MIEMBRO SUPERIOR IZQUIERDO, PACIENTE QUE SE OBSERVA EN ESTABLES CONDICIONES, TRATAMIENTO MEDICO AL DIA ESTABLE,

- El Día **26/02/2020** a las : 06:08

*** ORTOPEDIA Y TRAUMATOLOGIA ***

PACIENTE REFIERE SENTIRSE EN BUENAS CONDICIONES GENRALES, MODULA, DOLOR, NIEGA ALZAS TERMICAS.

VALORO PACIENTE EN SALA EN ACEPTABLES CONDICIONES GENERALES, ALERTA, CONSCIENTE, ORIENTADO, ESTABLE

Epicrisis

Nº. Caso: 125616

Epicrisis Paciente: CC 12977507 NESTOR OMAR DIAZ COLONJE

EXAMEN FISICO:

C/C: HERIDA FACIAL EN HEMI CARA IZQUIERDA CUBIERTA CON APOSITOS ESTERILES, SIN ESTIGMAS DE SANGRADO, NI CAMBIOS INFLAMATORIOS LOCALES, PUPILA ISOCORICAS, REACTIVAS, MUCOSA ORAL HUMEDA, CUELLO SIN ALTERACIONES APARENTES.

HOMBRO IZQUIERDO: INMOVILIZADO CON CABESTRILLO, EDEMA MODERADO DE TEJIDOS BLANDOS, DOLOR A LA PALPACION, ABDUCCION Y ADUCCION LIMITADOS, SIN SIGNOS DE LESION NEUROVASCULAR, NI SIGNOS DE SINDROME COMPARTIMENTAL.

ANALISIS: PACIENTE MASCULINO CON DIAGNOSTICOS ANOTADOS, ADECUADA EVOLUCION CLINICA, POR LO QUE DECIDO

PLAN:

- CONTINUAR HOSPITALIZADO.
- ANALGESIA MULTIMODAL Y ANTIBIOTICOTERAPIA.
- SERA LLEVADO A LAVADO + DESBRIDAMIENTO DE HERIDAS EL 27/02/2020.

- El Dia **26/02/2020** a las : 07:33

** MEDICINA GENERAL **

PACIENTE REFIERE SENTIRSE EN BUENAS CONDICIONES GENERALES, MODULANDO DOLOR, NIEGA ALZAS TERMICAS, NIEGA OTRAS SINTOMATOLOGIAS

PACIENTE HEMODINAMICAMENTE ESTABLE, ALERTA, COCIENTE, ORIENTADO, SIN FACIES ALGICAS, SIN SIRS, SIN SIGNOS DE DIFICULTAD RESPIRATORIA

EXAMEN FISICO:

C/C: HERIDA FASCIAL EN HEMICARA IZQUIERDA, CUBIERTA CON APOSITOS ESTERILES, SIN ESTIGMAS DE SANGRADO, NI CAMBIOS INFLAMATORIOS LOCALES, PUPILAS ISOCORICAS REACTIVAS A LA LUZ MUCOSA ORAL HUMEDA, CUELLO MOVIL SIN ADENOPATIAS

HOMBRO IZQUIERDO. INMOVILIZADO CON CABESTRILLO, EDEMA MODERADO DE TEJIDOS BLANDOS, DOLOR A LA PALPACION, ABDUCCION Y ADUCCION LIMITADOS, SIN SIGNOS DE LESION NEUROVASCULAR, NI SIGNOS DE SINDROME COMPARTIMENTAL

ANALISIS Y PLAN:

PACIENTE VALORADO POR ORTOPEDISTA DE TURNO EL DR. ARAGON QUIEN DECIDE CONTINUAR CON IGUAL MANEJO MEDICO, NUEVO LAVADO + DESBRIDAMIENTO EL 27/02/2020. CON EL FIN DE DISMINUIR PROCESO DE INFECCION

- El Dia **26/02/2020** a las : 08:00

SE EMPLEA 1 SOLUCION SALINA AL 0.9% DE 500 CC PARA DILUCION DE MEDICAMENTOS ENDOVENOSOS

- El Dia **26/02/2020** a las : 17:40

ENTREGO PACIENTE EN SALA DE HOSPITALIZACION, TRANQUILO, ORIENTADO EN SUS TRES ESFERAS, DESPIERTO, NORMOTENSO, AFEBRIL, CON LIQUIDOS ENDOVENOSOS EN MIEMBRO SUPERIOR DERECHO, GASAS Y MICROPORES EN REGION FRONTAL Y CARA IZQUIERDA, CABESTRILLO EN MIEMBRO SUPERIOR IZQUIERDO, PACIENTE QUE PASA EL DIA CALMADO, RECIBE Y TOLERA VIA ORAL, ELIMINA ESPONTANEO, NO DEPOSICION NO PRESENTA CAMBIOS NOTORIOS, SE CUMPLE SU TRATAMIENTO MEDICO, PACIENTE ESTABLE BARANDAS EN ALTO POR SEGURIDAD DEL PACIENTE

- El Dia **26/02/2020** a las : 18:00

RECIBO PACIENTE MASCULINO DE 58 AÑOS DE EDAD, EN EL SERVICIO DE HOSPITALIZACION 2DO PISO, DESPIERTO, CONSCIENTE Y ORIENTADO EN SUS TRES ESFERAS MENTALES, CON ACCESO VENOSO PERMEABLE EN EL MIEMBRO SUPERIOR DERECHO, SE OBSERVA CON CURATIVOS FACIALES + CABESTRILLO EN MIEMBRO SUPERIOR IZQUIERDO, CON SIGNOS VITALES ESTABLES, TOLERA VIA ORAL, ELIMINA ESPONTANEO, QUEDA EN CAMA CON BARANDAS DE SEGURIDAD ELEVADAS

- El Dia **26/02/2020** a las : 20:00

SE LE COLOCA BOLSA DE SSN 0,9% X 500CC PARA DILUIR Y ADMINISTRAR MEDICAMENTOS ENDOVENOSOS

- El Dia **27/02/2020** a las : 00:00

PACIENTE A QUIEN SE LE REALIZA CAMBIO DE ACCESO VENOSO POR VENCIMIENTO DE 72 HORAS, CON PREVIA TECNICA ASEPTICA Y ANTISEPTICA CON ALCOHOL, SE UTILIZA 1 BURETOL + 1 EQUIPO MACRO + 1 EXTENSION + 1 CATETER Nº 18, QUEDA EN MIEMBRO SUPERIOR DERECHO.

- El Dia **27/02/2020** a las : 05:45

ENTREGO PACIENTE MASCULINO DE 58 AÑOS DE EDAD, EN EL SERVICIO DE HOSPITALIZACION 2DO PISO, DESPIERTO, CONSCIENTE Y ORIENTADO EN SUS TRES ESFERAS MENTALES, CON ACCESO VENOSO PERMEABLE EN EL MIEMBRO SUPERIOR DERECHO, SE OBSERVA CON CURATIVOS FACIALES + CABESTRILLO EN MIEMBRO SUPERIOR IZQUIERDO, CON SIGNOS VITALES ESTABLES, SE LE ADMINISTRA TRATAMIENTO FARMACOLOGICO, DUERME A INTERVALOS LARGOS, SE LE PRACTICAN MEDIDAS DE CUIDADO Y CONFORT, QUEDA EN

Inversiones Médicas Valle Salud S.A.S

Epicrisis

Page 6 of 8

Nº. Caso: 125616

Epicrisis Paciente: CC 12977507 NESTOR OMAR DIAZ COLONJE

- El Día **27/02/2020** a las : 06:00

RECIBO PACIENTE DE SEXO MASCULINO DE 58 AÑOS DE EDAD EN LA SALA DE HOSPITALIZACION 2 PISO, TRANQUILO ORIENTADO EN TIEMPO LUGAR Y PERSONA CON ACCESO VENOSO PERMEABLE EN MIEMBRO SUPERIOR DERECHO PARA LA ADMINISTRACION DE SU MEDICAMENTOS ENDOVENOSO PACIENTE QUE SE OBSERVA CON CURATIVO FACIALES + CABESTRILLO EN MIEMBRO SUPERIOR IZQUIERDO, RECIBE Y TOLERA SU VIA ORAL Y TRATAMIENTO FARMACOLOGICO ELIMINA ESPONTANEO EN EL BAÑO QUEDA EN LA UNIDAD ESTABLE SIN COMPLICACION

- El Día **27/02/2020** a las : 06:02

**** MEDICINA GENERAL ****

PACIENTE QUIEN REFIRE SENTIRSE EN BUENAS CONDICIONES GENERALES, MODULANDO DOLOR, NIEGA ALZAS TÉRMICAS, NIEGA OTRAS SINTOMATOLOGÍAS

PACIENTE HEMODINÁMICAMENTE ESTABLE, ALERTA, CONCIENTE, ORIENTADO, SIN FACIES ALGICAS SIN SIRS, SIN SIGNOS DE DIFICULTAD RESPIRATORIA

EXAMEN FÍSICO:

C/C: HERIDA FACIAL EN HÉMICA IZQUIERDA, CUBIERTA CON APOSITOS ESTERILES, SIN ESTIGMAS DE SANGRADO, NI CAMBIOS INFLAMATORIOS LOCALES, PUPILAS ISOCÓRICAS, CUELLO MOVIL SIN ADENOPATIAS

HOMBRO IZQUIERDO: INMOVILIZADO CON CABESTRILLO, EDEMA MODERADO DE TEJIDOS BLANDOS, DOLOR ALA PALPACION, ADUCCION Y ABDUCCION LIMITADOS, SIN SIGNOS DE LESION NEUROVASCULAR NI SINDROME COMPARTIMENTAL

ANÁLISIS Y PLAN:

PACIENTE VALORADA POR EL SERVICIO DE ORTOPEDIA, QUIEN EL DÍA DE HOY SERÁ LLEVADO A NUEVO LAVADO + DESBRIDAMIENTO. SE ESPERA LLAMADO DESDE SALAS DE CIRUGIA

- El Día **27/02/2020** a las : 06:16

SE LE COLOCA SOLUCION SALINA NORMAL AL 0.9% PARA LA ADMINISTRACION DE SU MEDICAMENTOS ENDOVENOSO

- El Día **27/02/2020** a las : 09:20

INGRESA PACIENTE A SALA DE PREANESTESIA QUIEN ES TRASLADADO POR AUXILIAR CLINICO DE TURNO PACIENTE CONCIENTE ORIENTADO EN TIEMPO LUGAR Y PERSONA SIGNOS VITALES ESTABLES EN COMPAÑIA DE FAMILIAR PROCEDENTE DE HOSPITALIZACION CANALIZADO CON LIQUIDOS ENDOVENOSOS PERMEABLES EN MIEMBRO SUPERIOR DERECHO CON SSN AL 0.9% X 500CC PACIENTE NO REFIERE ALERGIAS A MEDICAMENTOS NO SE LE ADMINISTRA MEDICAMENTOS SE HACE FIRMAR CONSENTIMIENTO INFORMADO CON HUELLA PACIENTE QUEDA PENDIENTE PARA PASAR A SALA DE CIRUGIA PARA PROCEDIMIENTO QUIRURGICO

- El Día **27/02/2020** a las : 09:20

PACIENTE QUIEN ES LLEVADO A SALA DE PROCEDIMIENTO EN SILLA DE RUEDA EN COMPAÑIA DEL AUXILIAR CLINICO, TRANQUILO ORIENTADO EN TIEMPO LUGAR Y PERSONA CON ACCESO VENOSO PERMEABLE PARA EL PASO DE SU MEDICAMENTOS ENDOVENOSO.

- El Día **27/02/2020** a las : 09:45

INGRESA PACIENTE MAYOR DE EDAD A SALA DE CIRUGIA EN SILLA DE RUEDAS EN COMPAÑIA DE CIRUCLANTE PACIENTE DESPIERTO CONCIENTE ORIENTADO EN TIEMPO LUGAR Y PERSONA PACIENTE NIEGA ALERGIAS A MEDICAMENTOS NIEGA PATOLOGIAS CONFIRMA AYUNO MAYOR A 8 HORAS SE VERIFICA CONSENTIMIENTO INFORMADO FIRMADO CON ACCESO VENOSO PERMEABLE EN MIEMBRO SUPERIOR DERECHO PASANDO SOLUCION SALINA SE PASA A MESA OPERATORIA Y SE MONITORIZA FC.80 TA:118/78 SPO2:98%

- El Día **27/02/2020** a las : 09:50

PACIENTE VALORADO POR ANESTESIOLOGO DR PERTUZ QUIEN DA ANESTESIA GENERAL EV CON MIDAZOLAM + FENTANIL + PROPOFOL SE INFILTRA CON LIDO CON EP SE DEJA CON SOPORTE DE OXIGENO POR CANULA NASAL A TRES LITROS POR MINUTO.

- El Día **27/02/2020** a las : 09:55

DR BORJA REALIZA ASEPSIA CON CLORHEXIDINA SOLUCION Y ESPUMA EN SITIO OPERATORIO LA INSTRUMENTADORA ISABELLA RUIZ VISTE CON CAMPOS QUIRURGICOS ESTERILES SIN COMPLICACION.

- El Día **27/02/2020** a las : 10:00

DR MONCLOU ORTOPEDISTA DA INICIO A ACTO QUIRURGICO DE LAVADO QUIRURGICO DE HERIDAS JUNTO A DR BORJA SIN COMPLICACION.

- El Día **27/02/2020** a las : 10:15

PACIENTE ESTABLE DURANTE ACTO QUIRURGICO POR ORDEN VERBAL DEL ANESTESIOLOGO SE LE ADMINISTRA ANALGESIA AL PACIENTE CON DAPIRONA POR LIQUIDOS ENDOVENOSOS SIN EFECTO ADVERSO.

Epicrisis

Nó. Caso: 125616

Epicrisis Paciente: CC 12977507 NESTOR OMAR DIAZ COLONJE

TERMINA PROCEDIMIENTO QUIRURGICO SIN COMPLICACION QUEDA HERIDA CUBIERTA CON GASAS + MICROPORE SE TRASLADA PACIENTE A SALA DE RECUPERACION EN CAMILLA EN COMPAÑIA DE ANESTESIOLOGO Y CIRCULANTE DE TURNO SOMNOLIENTO AUN BAJO EFECTO DE ANESTESIA GENERAL EV CON ACCESO VENOSO PERMEABLE EN MIEMBRO SUPERIOR DERECHO PASANDO SOLUCION SALINA SE PASA A MESA OPERATORIA YS E MONITORIZA FC.80 TA:118/78 SPO2:98%

- El Día **27/02/2020** a las : 10:35

INGRESA PACIENTE A RECUPERACION POST QUIRURGICO DE UN LAVADO QUIRURGICO EN CAMILLA EN COMPAÑIA DE CIRCULANTE YA NESTESIOLOGO DE TURNO, BAJO ANESTESIA GENERAL ENDOVENOSA , SE LE COLOCA OXIGENO POR CANULA NASAL A 3 LITROS POR MINUTO, CON ACCESO VENOSO PERMEABLE EN MIEMBRO SUPERIOR DERECHO, SE MONITORIZA SIGNOS VITALES PARAMETROS NORMALES, SE OBSERVA PACIENTE CON GASAS ESTERILES + FIXOMULL LIMPIO Y SECO HASTA EL MOMENTO.

- El Día **27/02/2020** a las : 10:57

REGRESA PACIENTE DE SALA DE PROCEDIMIENTO EN SILLA DE RUEDA EN COMPAÑIA DEL AUXILIAR CLINICO, TRANQUILO ORIENTADO EN TIEMPO LUGAR Y PERSONA CON ACCESO VENOSO PERMEABLE PARA EL PASO DE SU MEDICAMENTOS ENDOVENOSO

- El Día **27/02/2020** a las : 11:35

PACIENTE QUE SE RECUPERA SATISFACTORIAMENTE DE ANESTESIA GENERAL ENDOVENOSA, SE COMENTA CON JEFE DE HOSPITALIZACION, PACIENTE DESPIERTO CONSIENTE ORIENTADO EN TIEMPO LUGAR Y PERSONA POST QUIRURGICO, CON ACCESO VENOSO PERMEABLE EN MIEMBRO SUPERIOR DERECHO, CON MANILLA DE IDENTIFICACION , PACIENTE CON SIGNOS VITALES ESTABLES, MICCION POSITIVA, SE TRASLADA EN SILLA DE RUEDAS EN COMPAÑIA DE CAMILLERO POR ORDEN VERBAL DEL ANESTESIOLOGO SE SUBE A PISO.

- El Día **27/02/2020** a las : 12:21

EGRESA PACIENTE DE SEXO MASCULINO DE 58 AÑOS DE EDAD . DE LA SALA DE HOSPITALIZACION 2° PISO, EN SILLA DE RUEDA EN COMPAÑIA DEL AUXILIAR CLINICO Y FAMILIAR TRANQUILO ORIENTADO EN TIEMPO LUGAR Y PERSONA PACIENTE QUIEN SE LE HACE ENTREGA DE HISTORIA CLINICA SITA DE CONTROL E INCAPACIDAD SALE EN BUENAS CONDICIONES GENERALES

Resultados de Procedimientos Diagnosticos

VER HISTORIA CLINICA

Justificacion de indicaciones terapeuticas

PARA MEJORIA DE DOLOR Y EDEMA DE TEJIDOS BLANDOS

Plan de manejo ambulatorio

SALIDA

RETIRO DE PUNTOS EN 7 DIAS

CURACIONES POR CONSULTA EXTERNA CDA 2 DIAS#3

CONTROL AMBULATORIO POR ORTOPEDIA EN 3 SEMANAS CON RX DE CONTROL

INCAPACIDAD MEDICA 30 DIAS

MELOXICAM 7.5MG TAB 7.5 mg ORAL Cada 12 Horas por 10 Dia(s) Cant. 20

GEFRADINA 500MG CAP 500 mg ORAL Cada 6 Horas por 7 Dia(s) Cant. 28

CODEINA + ACETAMINOFEN 30/325 MG (NODOL FORTE TABLETAS) 500 mg ORAL Cada 12 Horas por 10 Dia(s) Cant. 20

Diagnóstico de Egreso

FRACTURA DE OMOPLATO IZQUEIRDO DEW MANEJO ORTOPEDICO

POP LAVADO QUIRURGICO MAS DESBRDAMIETNO PROFUNDO Y RAFIA DE HERIAD EN CUERO CABELLUDO

POP DERMOABRASION PARCIAL EN CARA

POP TRATAMIENTO QUIRURGICO DE QUEMADURAS EN AREA GENERAL HASTA EL 5%

S421 FRACTURA DEL OMOPLATO

S018 HERIDA DE OTRAS PARTES DE LA CABEZA

S600 CONTUSION DE DEDO(S) DE LA MANO, SIN DAÑO DE LA(S) UÑA(S)

Estado al Egreso: Vivo

Estado General a la Salida: ESTABLE, SIN SIGNOS DE INFECCION.

Incapacidad (días): 30

EL SUSCRITO MEDICO CERTIFICA LA RELACION CAUSAL DIRECTA ENTRE LAS LESIONES QUE PRESENTA EL PACIENTE Y EL ACCIDENTE DE TRANSITO.

Inversiones Médicas Valle Salud S.A.S
Epicrisis

Page 8 of 8

No. Caso: 125616

Epicrisis Paciente: CC 12977507 NESTOR OMAR DIAZ COLONJE



Dr. FREDDY MONCLOU GARZON
Reg.M. 7637452010



Paciente: NESTOR OMAR DIAZ COLONJE

No. Caso: 125616 No. Admisión:

Anestesiólogo: BENJAMIN FERNANDO PERTUZ S

Cirujano: FREDDY MONCLOU GARZÓN

Ayudante: HENRY BORJA CANO

Fecha Inicio: 27/02/2020 Hora Inicio: 10:00

Fecha Final: 27/02/2020 Hora Final: 10:30

Dx-PreQuirurgico:

TRAUMA FACIAL+ HERIDA+ QUEMADURAS POR FRICCIÓN GRADO III
TRAUMA EN MANO DERECHA+ QUEMAURA POR FRICCIÓN GRADO III

Hallazgos:

EN EN REGION FRONTOPARIETAL IZQUIERDAO SE OBSEVA HERIAD CON EXPOSICION DE TEJIDO CELULAR SUBCUTANEO, CON TEJIDO DESVITALIZADO Y TEJIDO FIBRINOIDE, SIN CALOR NI RUBOR NI OTROS SIGNOS DE INFECCION. SANGRADO ESCASO.

EN CARA SE OBSERVAN QUEMADURAS POR FRICCIÓN GRADO III RESUELTAS.

EN MANO DEERCHA SE OBSERVAN QUEMADURAS POR FRICCIÓN GRADO III SIN COMPROMISO DE TEJIDO CELULAR SUBCUTANEO, CON TEJIDO DESVITALIZADO Y TEJIDO FIBRINOIDE, SIN CALOR NI RUBOR, NI OTROS SIGNOS DE INFECCION. SANGRADO ESCASO.

Procedimientos Realizados:

LAVADO QUIRURGICO MAS DESBRIDAMIENTO PROFUNDO DE HERIAD EN CUERO CABELLUDO
RAFA DE HERIDA EN CUERO CABELLUDO
TRATAMIENTO QUIRURGICO DE QUEMADURAS EN AREA GENERAL HASTA EL 5%

Justificación del Procedimiento:

DISMINUIR RIESGO DE INFECCION
FAVORECER CICATRIZACION DE TEIDOS BLANDOS

Dx PosQuirurgico:

POP LAVADO QUIRURGICO MAS DESBRIDAMIENTO PROFUNDO DE HERIDA EN CUERO CABELLUDO
POP RAFA DE HERIAD EN CUERO CABELLUD
POP TRATAMIENTO QUIRURGICO DE QUEMADURAS EN AREA GENERAL HASTA EL 5%

Descripción del Procedimiento:

PACIENTE DECUBITO SUPINO, BAJO ANESTESIA, PREVIA ASEPSIA Y ANTISEPSIA, COLOCACION DE CAMPOS QUIRURGICO ESTERILES. EN CUERO CABELLUDO SE LAVA CON ABUNDANTE SOLUCION SALINA MAS ANTIBIOTICO RETIRANDO POR ARRASTRE TEJIDO FIBRINOIDE Y SECRECIO SEROSANGUINOLENTA. SE REALIZA DESBRIDAMIENTO PROFUNDO DE HERIDA EN CUERO CABELLUDO, SE REALIZA HEMOSTASIA MECANICA POR COMPRESION, SE LAVA NUEVAMENTE CON ABUNDANTE SOLUCION SALINA MAS ANTIBIOTICO, SE REALIZA RAFA DE HERIDA CON PORLENE 5.0, SE CUBRE CON GASAS ESTERILES SECAS+ MICROPORE. POSTERIORMENTE EN MANO DERECHA SE LAVA CON ABUNDANTE SOLUCION SALINA MAS ANTIBIOTICO, RETIRANDO POR ARRASTRE TEJIDO FIBRINOIDE Y SECRECION SEROSANGUINOLENTA. SE REALIZA DESBRIDAMIENTO EN INTERIOR Y BORDES DE LESION, SE REALIZA HEMOSTASIA MECANICA POR COMPRESION, SE LAVA NUEVAMENTE CON ABUNDANTE SOLUCION SALINA MAS ANTIBIOTICO, SE SECA, SE CUBRE CON GASAS ESTERILES IMPREGNADAS CON FITOSTIMULINE+ FIXOMULL. TERMINA PROCEDIMIENTO SIN COMPLICACIONES, SE DEJA PACIENTE ESTABLE.

Conducta a Seguir:

SALIDA
FORMULA MEDICA

FREDDY MONCLOU GARZON RM No.: 7637452010

Especialidad: ORTOPEDIA Y TRAUMATOLOGIA

07/02/2020 10:05

Uso exclusivo: Freddy Monclou

INCAPACIDAD MEDICA
CONTROL CON ORTOPEDIA
CURACIONES AMBULATORIAS
RECOMENDACIONES Y SIGNOS DE ALARMA

Ordenes Medicas:

SALIDA

Material de Osteosintesis:

Deja Mechas, Drenes, Comprensas, Gasas, Cuantas y Explique:



FREDDY MONCLOU GARZON RM No.: 7637452010

Especialidad: ORTOPEDIA Y TRAUMATOLOGIA

Datos de Identificación del Paciente

1er Apellido DIAZ 2do Apellido COLONJE 1er Nombre NESTOR 2do Nombre OMAR Documento Identidad CC - 12977507
Sexo: M Fecha Nacimiento: 18/11/1961 Edad: 58 Años

Datos de la Atención

Fecha Atención: 02/03/2020

Servicio al que Ingreso: URGENCIAS

Descripción

Motivo de Consulta: ACCIDENTE DE TRANSITO

Enfermedad Actual

INGRESA PACIENTE POR SUS PROPIO MEDIOS , ACCIDENTE DE TRANSITO PREVIO, CON TCE C ONTAC DE CRANEO Y VALORAICON POR NUROCIRUGIA QUIEN INO DESCRIBE LEISON INTRAPARENQUIMATOSA, DAN EGRESOPOR LA ESPECIALIDAD. HASTA EL DIA DE HOY REFIERE OTALGIA, ASOCIAOD A SENSACON DE TINITUS, NO CEFALEA, NO MOVIMIENTOS ESTERIOTIPADOS, NO CONVULSION NO LIMITIAOCN FUNCIONAL

Antecedentes

DIABETES : NIEGA, OBESIDAD : NIEGA,
HIPERTENSION ARTERIA : NIEGA, COLAGENESIS : NIEGA,
TABAQUISMO : NIEGA, CARDIOPATIA : NIEGA,
ASMA : NIEGA, RENAL CRÓNICO : NIEGA,
ITU : NIEGA, ENFERMEDADES INMUNOLÓGICAS : NIEGA,
EPOC : NIEGA,
ALERGICOS : NIEGA
OTROS : PAT: NIEGA
OX. NIEGA
PX NIEGA
TOXICOS: NIEGA

Revision por Sistemas

CABEZA, CARA, ORGANOS SENTIDOS : OTALGIA
QUELLO : NIEGA SINTOMATOLOGIA
TORAX : NIEGA SINTOMATOLOGIA
ABDOMEN : NIEGA SINTOMATOLOGIA
GENITOURINARIO : NIEGA SINTOMATOLOGIA
PELVIS : NIEGA SINTOMATOLOGIA
DORSO Y EXTREMIDADES : NIEGA SINTOMATOLOGIA
S.N.C. : NIEGA SINTOMATOLOGIA

Hallazgos del Examen Físico

FC: 80 FR: 14 P.A.: 115/70 Temp: 36.5
ASPECTO GENERAL DEL PACIENTE : INGRES APCENTE ALERTA ORIENTADO, GLASGOW 15/15 SIN FOCALZIAICONES, SIN ALTERAICN EN MECANICA RESPIRTORIA.
CABEZA, CARA, ORGANOS SENTIDOS : OTOSCOPIA BIALTERAL CONDUCTO AUDITIVO EXTERNOE NTERNO SIN ERIEMA, SIN SECRECIONES
MEMBRANA TIMPANICA SIN ALTERACION
QUELLO : SIN ALTERACION APARENTE
TORAX : SIN ALTERACION APARENTE
ABDOMEN : SIN ALTERACION APARENTE
GENITOURINARIO : SIN ALTERACION APARENTE
PELVIS : SIN ALTERACION APARENTE
DORSO Y EXTREMIDADES : SIN ALTERACION APARENTE
S.N.C. : SIN ALTERACION APARENTE

Diagnóstico

H920 OTALGIA
ACCIDENTE DE TRANSITO 24/2/20
TEC LEVE

OTALGIA
NO

Plan de Tratamiento

ALTA MEDICA

Inversiones Médicas Valle Salud S.A.S
Resumen Clínico de Atención

Page 2 of 2

No. Caso: 125919

Epicrisis Paciente: CC 12977507 NESTOR OMAR DIAZ COLONJE

CONTROL PRIORITARIO AMBULATORIO

Medicamentos Suministrados

No

Incapacidad (días): 0

**EL SUSCRITO MEDICO CERTIFICA LA RELACION CAUSAL DIRECTA ENTRE LAS LESIONES QUE
PRESENTA EL PACIENTE Y EL ACCIDENTE DE TRANSITO.**



Dr. JUAN SEBASTIAN GOMEZ GORDILLO
Reg.M. 1143857333

Epicrisis

No. Caso: 125919

Datos de Identificación del Paciente

| | | | | |
|--------------|--------------|--|------------|---------------------|
| 1er Apellido | 2do Apellido | 1er Nombre | 2do Nombre | Documento Identidad |
| DIAZ | COLONJE | NESTOR | OMAR | CC.- 12977507 |
| Sexo: M | | Fecha Nacimiento: 18/11/1961 Edad: 58 Años | | |

Datos de la Atención

Fecha Ingreso: 02/03/2020 - 10:51 Fecha de Egreso: 02/03/2020 - 11:58

Servicio al que Ingreso: URGENCIAS

Servicio.Egreso: URGENCIAS

Descripción

Motivo de Consulta: ACCIDENTE DE TRASNITO

Enfermedad Actual

INGRESA PACIENTE POR SUS PROPIO MEDIOS , ACCIDENTE DE TRANSITO PREVIO, CON TCE C ONTAC DE CRANEO Y VALORAICON POR NUROCIRUGIA QUIEN INO DESCRIBE LEISON INTRAPARENQUIMATOSA, DAN EGRESOPOR LA ESPECIALIDAD. HASTA EL DIA DE HOY REFIERE OTALGIA, ASOCIAOD A SENSACON DE TINITUS, NO CEFALEA, NO MOVIMIENTOS ESTERIoTIPADOS, NO CONVULSION NO LIMITIAOCN FUNCIONAL.

Antecedentes

| | |
|---|--|
| DIABETES : NIEGA, HIPERTENSION ARTERIA : NIEGA, TABAQUISMO : NIEGA, ASMA : NIEGA, IVU : NIEGA, EPOC : NIEGA, ALERGICOS : NIEGA OTROS : PAT: NIEGA OX. NIEGA FX NIEGA TOXICOS: NIEGA | OBESIDAD : NIEGA, COLAGENESIS : NIEGA, CARDIOPATIA : NIEGA, RENAL CRÓNICO : NIEGA, ENFERMEDADES INMUNOLÓGICAS : NIEGA, |
|---|--|

Revision por Sistemas

CABEZA, CARA, ORGANOS SENTIDOS : OTALGIA
 CUELLO : NIEGA SINTOMATOLOGIA
 TORAX : NIEGA SINTOMATOLOGIA
 ABDOMEN : NIEGA SINTOMATOLOGIA
 GENITOURINARIO : NIEGA SINTOMATOLOGIA
 PELVIS : NIEGA SINTOMATOLOGIA
 DORSO Y EXTREMIDADES : NIEGA SINTOMATOLOGIA
 S.N.C. : NIEGA SINTOMATOLOGIA

Hallazgos del Examen Físico

FC: 80 FR: 14 P.A.: 115/70 Temp: 36.5
 ASPECTO GENERAL DEL PACIENTE : INGRES APCENTÉ ALERTA ORIENTADO, GLASGOW 15/15 SIN FOCALZIAICONES, SIN ALTERAICN EN MECANICA RESPIRTORIA.
 CABEZA, CARA, ORGANOS SENTIDOS : OTOSCOPIA BIALTERAL CONDUCTO AUDITIVO EXTERNOE NTERNO SIN ERIEMA, SIN SECRECIONES.
 MEMBRANA TIMPANICA SIN ALTERACION
 QUELLO : SIN ALTERACION APARENTE
 TORAX : SIN ALTERACION APARENTE
 ABDOMEN : SIN ALTERACION APARENTE
 GENITOURINARIO : SIN ALTERACION APARENTE
 PELVIS : SIN ALTERACION APARENTE
 DORSO Y EXTREMIDADES : SIN ALTERACION APARENTE
 S.N.C. : SIN ALTERACION APARENTE

Diagnóstico de Ingreso

H920 OTALGIA
 ACCIDENTE DE TRANSITO 24/2/20
 TEC LEVE

OTALGIA

Conducta

Inversiones Médicas Valle Salud S.A.S

Epicrisis

Page 2 of 2

Nó. Caso: 125919

Epicrisis Paciente: CC 12977507 NESTOR OMAR DIAZ COLONJE

NO
CONTROL AMBULATORIO

Cambio en el estado del paciente

PACIENTE CON OTALGIA OCNEXAMEN CLINICO NORMAL, SIN IGNOBNADERA EN TCE, SALID AY CONTORL PRIORITARIO POR CONSULTA EXTERAN

- El Dia **02/03/2020** a las : 11:20

SE TRATA DE PACIENTE CON ANTECEDENTE DE ACCIDENTE DE TRÁNSITO, QUEIN SUFREIO COMO EVENTO GUDÓ TCE LEVE, CON TOMOGRAFIA Y VALORIAICN POR NEURROCIOGIA DESCCTA SIN ALTERAICON ESTRUCTEAL SIN LIMITAICONFUNCIONAL NI NEUROLOGICA DAN EGRESO POR LA ESPECIALIDAD, PACIENT E REFIERE OTALGIA DIFUSA INTERMITENTE, SENSACIN DE OIDO TAPADO, NO CEFALEA, SNO CONVUSLION, NO MOVIMINTOS ESTERIOTIPADOS, NO ASOCIAODN NEUROLOGICA NI CARDIOVACUALR; AL EXAMEN CLINICO FUERZA Y SENSIBILIDAD CONERVADA, FUNCIONMOTRA SIN ALTERACION, ORTOSCOPIA ILATERAL SIN ALTERAICON INFLAMAOTRO NI ESTRUCTURAL APARENE SOBRE MEMBRN TIMPANICA, DE MOMEMTO SIN SIGNOS VANDERA EN TCE, SIN DOLOR, SIN INDICAICON DE MANEJO EN URGECIAS, SE DERIVA CONSULTA EXTENA PARA DAR CONTINUIDAD EN PROCEDO , VALORIAOCN ES AMBULAOTRIOS POR NEUROCIRUGI AY MEDICAN GEENRAL .

SE DAN RECOEMDNAICOEN SY SIGNOS DE ÁLÁLRMA, DE RECONSULT AINMDEDATA A SERVICIO E URGECIAS, SE ÉPLICA A PACIENTE.

- El Dia **02/03/2020** a las : 11:35

RECONSULTA PACIENTE DE SEXO MASCULINO DE 58 AÑOS DE EDAD, EN EL SERVICIO DE URGENCIAS, POR SUS PROPIOS MEDIOS, REFIERE SER VICTIMA DE ACCIDENTE EL DIA 24/02/20 A LA FECHA REFIERE SENSACION DE OIDO TAPADO, ORIENTADO EN SUS TRES ESFERAS, RECIBIENDO OXIGENO DEL MEDIO AMBIENTE, ES VALORADO POR MEDICO DE TURNO QUEIN INDICA A PACIENTE IR POR CONSULTA EXTERNA PARA CONTINUAR CON CONTROL POR NEUROCIRUGIA, SE EDUCA PACIENTE DE SIGNOS Y SINTOMAS DE ALARMA POR LOS CUALES CONSULTAR POR EL SERVICIO DE URGENCIAS, EGRESA PACIENTE POR SUS PROPIOS MEDIOS.

Resultados de Procedimientos Diagnosticos

VER HISTORIA CLINICA

Justificacion de indicaciones terapeuticas

VER H ISOTIRA CLINICA

Plan de manejo ambulatorio

ALTA MEDICA
CONTROL PRIORITARIO AMBULATORIO

Diagnóstico de Egreso

OTALGIA
H920 OTALGIA

Estado al Egreso: Vivo

Estado General a la Salida: ALERT AORIENTADO, GLASGOW 15/15 SIN FOCALIZACIONES, SINA LTERACION EN AUSCULTACION CARDIOPULMONA SN C SIN ALTERACION

Incapacidad (días): 0

EL SUSCRITO MEDICO CERTIFICA LA RELACION CAUSAL DIRECTA ENTRE LAS LESIONES QUE PRESENTA EL PACIENTE Y EL ACCIDENTE DE TRANSITO.



Dr. JUAN SEBASTIAN GOMEZ GORDILLO
Reg.M. 1143857333

Centro Medico y Rehabilitacion Valle Salud S.A.S.
Nit.900847382 9
Ordenes de Medicamentos Generadas en Historias Clinicas

Caso: 205557

PACIENTE: 12977507 - NESTOR OMAR DIAZ COLONJE

Consecutivo: PR -219724-1

| | | | | | |
|----------------------------|---|-----------------------|-------------------|----------------------------|----------------|
| Nc. de Caso: 205557 | Nombre del Paciente NESTOR OMAR DIAZ COLONJE | Edad 58 Años | Sexo MASCULINO | Identificación 12977507 | Orden No. 1 |
| Medico: DIANA ARTEAGA MENA | | Servicio: PRIORITARIA | | Fecha: 03/03/2020 | 09:27 |

| Codigo | Medicamento | Frecuencia | Cant |
|--------|---------------------------------|--|------|
| 2363 | BETAHISTINA DICLORHIDRATO 16 MG | 16 mg ORAL Cada 12 Horas por 10 Dia(s) | 20 |
| 0011 | Acetaminofén Tab | 1000 G ORAL Cada 8 Horas por 10 Dia(s) | 60 |



Firma paciente

Dr. DIANA ARTEAGA MENA
Reg.M. 571620

Telefono: 3809927 Dirección: Calle 9 # 39-40

Centro Medico y Rehabilitacion Valle Salud S.A.S.

Nit.900847382 9

Ordenes Medicas Generadas en Historias Clinicas

Caso: 205557

PACIENTE: 12977507 - NESTOR OMAR DIAZ COLONJE

Consecutivo: PR -219724-2

| | | | | | |
|----------------------------|---|-----------------------|-------------------|----------------------------|----------------|
| Nº. de Caso: 205557 | Nombre del Paciente NESTOR OMAR DIAZ COLONJE | Edad 58 Años | Sexo MASCULINO | Identificación 12977507 | Orden No. 2 |
| Medico: DIANA ARTEAGA MENA | | Servicio: PRIORITARIA | | Fecha: 03/03/2020 | 09:28 |

CONTROL OTORRINOLARINGOLOGIA

Justificación :



Firma paciente

Dr. DIANA ARTEAGA MENA
Reg.M. 571620

Telefono: 3809927 Dirección:Calle 9 # 39-40

Resumen Clinico de Atención

No. Caso: 205557

Datos de Identificación del Paciente

| | | | | |
|--------------|--|------------|------------|---------------------|
| 1er Apellido | 2do Apellido | 1er Nombre | 2do Nombre | Documento Identidad |
| DIAZ | COLONJE | NESTOR | OMAR | CC - 12977507 |
| Sexo: M | Fecha Nacimiento: 18/11/1961 Edad: 58 Años | | | |

Datos de la Atención

Fecha Atención: 03/03/2020

Servicio al que Ingreso: PRIORITARIA

Descripción

Motivo de Consulta: VERTIGOS, CEFALEA Y TINITUS

Enfermedad Actual

PACIENTE CON ANTECEDENTES DE ACCIDENTE DE TRANSITO CON TRAUMA CRANEOENCEFALICO CON TAC DE CRANEO Y COLUMNA CERVICAL SIN ALTERACION . ACUDE EL DIA HDEOY A CITA MEIDCA PUES REFIERE CEFALEA A PREDOMINIO FRONTAL, VERTIGOS A PREDOMINIO A LOS CAMBIOS POSTURALES Y TIONITUS EN OIDO IZUQUIERDO, CON HIPOACUSIA DE OI. NIEGA CONVULSIONES

Antecedentes

| | |
|---------------------------------------|-------------------------------------|
| DIABETES : NIEGA, | OBESIDAD : NIEGA, |
| HIPERTENSION ARTERIA : NIEGA, | COLAGENESIS : NIEGA, |
| TABAQUISMO : NIEGA, | CARDIOPATÍA : NIEGA, |
| ASMA : NIEGA, | RENAL CRÓNICO : NIEGA, |
| I/VU : NIEGA, | ENFERMEDADES INMUNOLÓGICAS : NIEGA, |
| EPOC : NIEGA, | |
| ALERGICOS : NIEGA | |
| OTROS : PAT: NIEGA | |
| QX: NIEGA | |
| FX CRANIECTOMIA POR HEMTOMA EPIUDURAL | |
| TOXICOS: NIEGA | |

Revision por Sistemas

CABEZA, CARA, ORGANOS SENTIDOS : CEFALEA VERTIGO TINITUS OI
CUELLO : NIEGA SINTOMATOLOGIA
TORAX : NIEGA SINTOMATOLOGIA
ABDOMEN : NIEGA SINTOMATOLOGIA
GENITOURINARIO : NIEGA SINTOMATOLOGIA
PELVIS : NIEGA SINTOMATOLOGIA
DORSO Y EXTREMIDADES : NIEGA SINTOMATOLOGIA
S.N.C. : NIEGA SINTOMATOLOGIA

Hallazgos del Examen Físico

FC: 82 FR: 17 P.A.: 110/70 Temp: 36.4
ASPECTO GENERAL DEL PACIENTE : ESTABLE
CABEZA, CARA, ORGANOS SENTIDOS : HEIRDA EN REGIN FORNTAL IZUQUIERDA CON PUNTOS DE SUTURA SIN SIGNOS DE INFECCION

OI: CANAL AE SIN ALTERACION, NO SANGRADO, MT INTEGR
CUELLO : SIN ALTERACION APARENTE
TORAX : SIN ALTERACION APARENTE
ABDOMEN : SIN ALTERACION APARENTE
GENITOURINARIO : SIN ALTERACION APARENTE
PELVIS : SIN ALTERACION APARENTE
DORSO Y EXTREMIDADES : SIN ALTERACION APARENTE
S.N.C. : CONSCIENTE ORIENATDA COHERENTE UERZA Y SENSIBILKIDAD OCNSERVAO, MANIOBRAS DE ROMBERG NEGATIVAS, NO SIGNOS MENIENGOS

Diagnóstico

S099 TRAUMATISMO DE LA CABEZA, NO ESPECIFICADO
TRAUMA CRANEOENCEFALICO
NA

Plan de Tratamiento

CONTROL OTORRINOLARINGOLOGIA
BETAHISTINA DICLORHIDRATO 16 MG 16 mg ORAL Cada 12 Horas por 10 Dia(s)
Acetaminofén Tab 1000 G ORAL Cada 8 Horas por 10 Dia(s)

Centro Medico y Rehabilitacion Valle Salud S.A.S. Page 2 of 2
Resumen Clinico de Atención

No. Caso: 205557

Epicrisis Paciente: CC 12977507 NESTOR OMAR DIAZ COLONJE

Medicamentos Suministrados

BETAHISTINA DICLORHIDRATO 16 MG 16 mg ORAL Cada 12 Horas por 10 Dia(s)

Acetaminofén Tab 1000 G ORAL Cada 8 Horas por 10 Dia(s)

Incapacidad (días): 0

**EL SUSCRITO MEDICO CERTIFICA LA RELACION CAUSAL DIRECTA ENTRE LAS LESIONES QUE
PRESENTA EL PACIENTE Y EL ACCIDENTE DE TRANSITO.**



Dr. DIANA ARTEAGA MENA
Reg.M. 571620