



E.S.E. HOSPITAL RAUL OREJUELA BUENO [765200302901]

NIT 815000316-9

Calle 36 No. 39-75 - TELS: 2733327 - FAX: 2733419 - MAIL: financierohrob@hotmail.com

PALMIRA, VALLE DEL CAUCA

Martes, 11-Abr-2017

IMPRESIÓN DE HISTORIA CLÍNICA

R-FAST 8.5e - SISTEMA INTEGRADO DE INFORMACION ADMINISTRATIVA, FINANCIERA Y ASISTENCIAL

Pág. 1 de 3

DATOS DE IDENTIFICACION DEL USUARIO

HC: 36164981 CC 36164981 GARCIA DE MORALES BLANCA ALBEIDA Fem, 61 Años (26-Jun-195

Regimen: Subsidiado Empresa: EMSSANAR E.S.S. - Nivel: NIVEL 1

Numero de afiliacion: 36164981

Residencia: CL 55A 45 29 - Teléfono: 3148625319, Barrio: URB. LOS CAIMITOS (Zona Urbana), Comuna: COMUNA 01, Zona: NORTE - Municipio: [76520] PALMIRA

En caso de urgencia avisar a: OMAR MORALES (ESPOSO) - Dirección: - Teléfono:

Apertura HISTORIA CLINICA ESPECIALISTA (URGENCIAS - HOSPITALIZACION) del 10-Abr-2017 09:00 pm: 61 Años

Id: 692778

MOTIVO DE CONSULTA

REMITIDA

ENFERMEDAD ACTUAL

PACIENTE CON CC DE APROXIMADAMENTE 7 MESES DE EVOLUCION CONSISTENTE EN INICIO DE PLENITUD POSTPRANDIAL, DOLOR ABDOMINAL DIFUSO ASOCIADO A PERDIDA PROGRESIVA DE PESO; ACUDE A CITA DE CONTROL EN PERIFERIA CON REPORTE DE ECOGRAFIA ABDOMINAL (MARZ/21/17) QUE REPORTA EN PELVIS MASA MIXTA COMPLEJA, BORDEN REGULARES, MIDE 12X8 CM - 30% CONTENIDO SOLIDO, 70% CONTENIDO LIQUIDO CON UTERO FLOTANTE Y AREAS DE NECROBIOSIS, COLECISTOPATIA ESCLEROATROFICA LITIASICA. ECOGRAFIA DE VIAS URINARIAS (MARZ/22/17) QUE REPORTA PRESENCIA DE LIOQUIDO DE ASCITIS QUE COMPROMETE LA CAVIDAD ABDOMINAL Y PELVICA, PREDOMINANTEMENTE LA PELVICA. ES REMITIDA POR HALLAZGOS

ANTECEDENTES PATOLÓGICOS

HTA

ANTECEDENTES QUIRÚRGICOS

HERNIOGRAFIA UMBILICAL

ANTECEDENTES TOXICO-ALÉRGICOS

NIEGA ALERGICOS.

ANTECEDENTES HOSPITALARIOS

NO REFIERE

ANTECEDENTES TRAUMÁTICOS

NO REFIERE

ANTECEDENTES FARMACOLÓGICOS

ATORVASTATINA 20*1

LOSARTAN 100*3

HCTZ 25*1

AMLODIPINO 5*3

ASA 100*1

COLCHICINA 0.5 C/48 HRS

ALOPURINOL 300*1

ANTECEDENTES INMUNOLÓGICOS

NO REFIERE

ANTECEDENTES GINECOLÓGICOS

Partos vaginales: --, Cesáreas: --, Abortos: --, Gravidéz: --, Ectópicos: --, Nacidos vivos: 0, Nacidos muertos: 0, Último parto: --, Menarca: --, Ciclo menstrual: --, Duración del ciclo: --, Menopausia: --, Inicio sexual: --, Compañeros sexuales: --, Embarazada: NO, Último periodo: --, Edad gestacional: --, Fecha probable de parto: --, Colposcopias: --, Leucorrea: --, Historia de infertilidad: --, Última citología: --, Resultado citología: --, Otras observaciones: NO REFIERE

ANTECEDENTES FAMILIARES

NEGATIVO

OTRAS

NINGUNA

PLANIFICACIÓN

NEGATIVO

Enfermedades de Transmisión Sexual

NEGATIVO

HÁBITOS

NEGATIVO

REVISIÓN POR SISTEMAS

Digestivo: NORMAL

Cardiovascular: NORMAL

Respiratorio: NORMAL

ORL: NORMAL

Endocrino: NORMAL

Genito-urinario: NO SE EXAMINA

Hematopoyético: NORMAL

Osteo-muscular: NORMAL

Nervioso: NORMAL

Psicológico: NORMAL

HISTORIA REPRODUCTIVA

Aborto hab./infertilidad: -- Retención placentaria: -- Neonatos > 4000

grs.: -- Neonatos < 2500 grs.: --

HTA en embarazo: -- Emb. múltiple/Cesárea: -- Mortinato/Muerte

neonat.: -- Parto prolongado/difícil: --

ANTECEDENTES LABORALES

NEGATIVO

PROFESIONAL: [1076] ESP¹ VICTORIA JUAN CARLOS(CIRUJANO GENERAL)

- NIT: 16272348 - Registro: 18545 - Especialidad: CIRUGIA GENERAL

[765200302949] HOSPITAL RAUL OREJUELA BUENO E.S.E -URGENCIAS

**Evolución del 10-Abr-2017 09:00 pm: 61 Años

Id: 1062372

EXÁMEN FÍSICO

Inspección general: NORMAL

Frec. cardiaca: 60, Frec. respiratoria: 14, Temperatura: 37.0°C, Peso: 70.0

Kgs., Talla: 160 cms., IMC: 27.34 Sobre peso, Perímetro cintura: --,

Saturación O2: 98.0%, Filtración glomerular: --, Estado al llegar:

Consciente, Colaborador en la consulta: SI, Usuario hidratado: SI,

Aparentemente embriagado: NO

Tensión arterial: Sentado: 120 / 80 (Optima / TA Media: 93), Acostado: --,

De pie: --, Cúbito Lat.Izq.: --

CABEZA Y CUELLO

NORMAL

CARA, OJOS Y ORL

NORMAL

TÓRAX, CORAZÓN Y PULMÓN

NORMAL

ABDÓMEN Y LUMBAR

NORMAL

martes, 11 de abril de 2017; 10:01:02

R-FAST 8.5e

[TIC-HROB-5552 # cexterna] carlos.agudelo

238



E.S.E. HOSPITAL RAUL OREJUELA BUENO [765200302901]

NIT 815000316-9

Calle 36 No. 39-75 - TELS: 2733327 - FAX: 2733419 - MAIL: financierohrob@hotmail.com

PALMIRA, VALLE DEL CAUCA

Martes, 11-Abr-2017

IMPRESIÓN DE HISTORIA CLÍNICA

Pág. 2 de 3

R-FAST 8.5e - SISTEMA INTEGRADO DE INFORMACION ADMINISTRATIVA, FINANCIERA Y ASISTENCIAL

DATOS DE IDENTIFICACION DEL USUARIO

HC: 36164981

CC 36164981

GARCIA DE MORALES BLANCA ALBEIDA

Fem, 61 Años (26-Jun-195

SISTEMA GENITO-URINARIO

NORMAL

EXTREMIDADES Y PELVIS

NORMAL

SISTEMA NEUROLÓGICO

NORMAL

PIEL

NORMAL

ESTADO MENTAL

NORMAL

SISTEMA OSTEOMUSCULAR

NORMAL

ANÁLISIS Y PLAN

PACIENTE CON CUADRO DE APROXIMADAMENTE 7 MESES DE EVOLUCION CONSISTENTE EN INICIO DE PLENITUD POSTPRANDIAL, DOLOR ABDOMINAL DIFUSO ASOCIADO A PERDIDA PROGRESIVA DE PESO; ACUDE A CITA DE CONTROL EN PERIFERIA CON REPORTE DE ECOGRAFIA ABDOMINAL (MARZ/21/17) QUE REPORTA EN PELVIS MASA MIXTA COMPLEJA, BORDEN REGULARES, MIDE 12X8 CM - 30% CONTENIDO SOLIDO, 70% CONTENIDO LIQUIDO CON UTERO FLOTANTE Y AREAS DE NECROBIOSIS, COLECISTOPATIA ESCLEROTATROFICA LITIASICA. ECOGRAFIA DE VIAS URINARIAS (MARZ/22/17) QUE REPORTA PRESENCIA DE LIOQUIDO DE ASCITIS QUE COMPROMETE LA CAVIDAD ABDOMINAL Y PELVICA, PREDOMINANTEMENTE LA PELVICA. ES REMITIDA POR HALLAZGOS. PACIENTE ES VALORADA POR EL CIRUJANO GENERAL DONDE AL EXAMEN FISICO ENCUENTRA UN ABDOMEN BLANDO, DEPRESIBLE, DOLOR A LA PALPACION EN EPIGASTRIO E HCD, ONDA ASCITICA POSITIVA CON SENSACION DE PELOTEO. BLUMBERG NEG. POR LO QUE DECIDE QUE REGRESE EL DIA DE MAÑANA POR URGENCIAS PARA VALORACION POR GINECOLOGIA POR MASA EN PELVIS Y PARA QUE LE SOLICITEN TOMA DE TOMOGRAFIA DE ABDOMEN Y PELVIS, SE DEJA AHORA CON ANALGESIA: TRAMADOL + BUSCAPINA COMPUESTA CON ORDEN DE SALIDA Y ORDEN PARA REGRESAR EL DIA DE MAÑANA A PRIMERA HORA, SE DAN RECOMENDACIONES Y SIGNOS DE ALARMA

DIAGNÓSTICO

Orden de internación: 765200302901-FINT-343231
Principal de consulta: [K808] OTRAS COLELITIASIS -
Servicio de egreso: 0001 URGENCIAS
En internación
No se hicieron Remisiones

MATERNO PERINATAL

CONDICIONES ASOCIADAS

Qx. ginecológica previa / ectópico: -- Enfermedad renal crónica: --

Diabetes gestacional: --

Diabetes mellitus: -- Enfermedad cardiaca: --

Enfermedad infecciosa aguda: --

Enfermedad autoinmune: -- Anemia (Hb < 10g/L): --

EMBARAZO ACTUAL

Hemorragia 20 semanas o menos: -- Vaginal > 20 semanas: --

Embarazo prolongado (42 semanas): --

Hipertensión arterial: -- Ruptura prematura de membrana: --

Polihidramnios: --

Retardo de crecimiento intrauterino: -- Embarazo multiple: --

Mala presentación: -- Isoinmunización RH: --

RIESGO PSICOSOCIAL

Tensión emocional: -- Humor depresivo: --

Síntomas neurovegetativos: --

MATERNO PERINATAL

SOPORTE FAMILIAR Y/O DEL COMPAÑERO

Comparte el tiempo: --

Comparte el espacio: --

Comparte el dinero: --

CONTROL PRENATAL

Edad gestacional: --

Frecuencia cardiaca fetal: --

Presentación fetal: --

Movimientos fetales: --

Valoración del cuello uterino: --

Edemas: --

Monitoreo fetal electrónico: --

Orden de Internación asociada

FINT-343231

Subsidiado: EMSSANAR E.S.S.

PROFESIONAL: [1076] ESP. VICTORIA JUAN CARLOS(CIRUJANO GENERAL)

- NIT: 16272348 - Registro: 18545 - Especialidad: CIRUGIA GENERAL

[765200302949] HOSPITAL RAUL OREJUELA BUENO E.S.E-URGENCIAS

**INTERCONSULTA ESPECIALISTA del 11-Abr-2017 09:54 am:
61 Años

Id: 1062784

EXÁMEN FÍSICO

Inspección general: NORMAL

Frec. cardiaca: 60, Frec. respiratoria: 14, Temperatura: 37.0°C, Peso: --,

Talla: --, IMC: 0.00 Sin clasificar, Perímetro cintura: --, Saturación O2: --,

Filtración glomerular: --, Estado al llegar: Consciente, Colaborador en la

consulta: SI, Usuario hidratado: SI, Aparentemente embriagado: NO

Tensión arterial: Sentado: 140 / 90 (Hipertensión, estadio 1 / TA Media:

105), Acostado: --, De pie: --, Cúbito Lat.Izq.: --

TÓRAX, CORAZÓN Y PULMÓN

NORMAL

ABDÓMEN Y LUMBAR

NORMAL

SISTEMA GENITO-URINARIO

NORMAL

EXTREMIDADES Y PELVIS

NORMAL

SISTEMA NEUROLÓGICO

NORMAL

PIEL

NORMAL

ESTADO MENTAL

NORMAL

SISTEMA OSTEOMUSCULAR

NORMAL

ANÁLISIS Y PLAN

PTE CON HC ANOTADA SENSACION DE PLENITUD ECO ABDOMINAL

IMAGEN EN PELVIS DE 12X8 CM CONTENIDO SOLIDO UTERO

FLOTANTE AREAS DE NECROSIS SOSPECHA CA DE OVARIO

PTE AMBULATORIA AFEBRIL HIDRATADA

SE SOLICITA ESCANOGRAMIA DE ABDOEMN Y MARCADORES TUMORALES

CONTROL CON RESULTADO

martes; 11 de abril de 2017; 10:01:02

R-FAST 8.5e

[TIC-HROB-6552 # cextema] carlos.agudelo

239



E.S.E. HOSPITAL RAUL OREJUELA BUENO [765200302901]

NIT 815000316-9

Calle 36 No. 39-75 - TELS: 2733327 - FAX: 2733419 - MAIL: financierohrob@hotmail.com

PALMIRA, VALLE DEL CAUCA

Martes, 11-Abr-2017

IMPRESIÓN DE HISTORIA CLÍNICA

R-FAST 8.5e - SISTEMA INTEGRADO DE INFORMACION ADMINISTRATIVA, FINANCIERA Y ASISTENCIAL

Pág. 3 de 3

DATOS DE IDENTIFICACION DEL USUARIO

HC: 36164981

CC 36164981

GARCIA DE MORALES BLANCA ALBEIDA

Fem, 61 Años (26-Jun-195

DIAGNÓSTICO

Orden de internación: 765200302901-FINT-343231

Principal de consulta: [K808] OTRAS COLELITIASIS -

Servicio de egreso: 0001 URGENCIAS

En internación

No se hicieron Remisiones

Orden de Internación asociada

FINT-343231

Subsidiado: EMSSANAR E.S.S.

PROFESIONAL: [0765] ESP. AGUDELO CARLOS (GINECOLOGO) - NIT:
16637602 - Registro: 150237 - Especialidad: GINECOLOGIA Y OBSTETRICIA
[765200302949] HOSPITAL RAUL OREJUELA BUENO E.S.E -URGENCIAS

Dr. Carlos Agudelo B.
Especialista
R. 150237 SSV

242

	 PROCESO:	ATENCIÓN AMBULATORIA, URGENCIAS, HOSPITALIZACIÓN. SALUD PÚBLICA.		Centro o Puesto de Salud			Versión: 02.
	RECETARIO MÉDICO					Código: AM-FRM-001	
HOSPITAL RAÚL OREJUELA BUENO "SALUD CON AMOR Y EXCELENCIA" Empresa Social del Estado Nit. 815.000.316-9 Calle 36 No. 39 - 75 Teléfonos 2733327 - 2714452 Palmira (Valle) www.hospitalraulorejuelabuenoese.gov.co subdireccioncientificahrob@hotmail.com				Fecha	11/04/17		
				Empresa	Emasinas		
				Régimen	C A P		
Número de Identificación	36164981	Nombre y Apellidos	Blanca Albeida Garcia De Mareles				
RI.		Presentación Comercial	Dosis	Frecuencia	Via Administración.	Periodo Tratamiento	Cantidad Total (Unidad)
SS:							
CA125							
Ag Carcino-Embriionario					Prioritario		
Diagnostico (Dx)					MD. DR(A) Alberto Kahalán Kachad Ginecista General Embarcología R.M. 11182/R2		
Quiso masa pelvica.							

Favor presentar esta formula en su proxima consulta.

ANEXO TÉCNICO No. 3 SOLICITUD DE AUTORIZACIÓN DE SERVICIOS DE SALUD

MINISTERIO DE LA PROTECCIÓN SOCIAL

SOLICITUD DE AUTORIZACIÓN DE SERVICIOS DE SALUD



NÚMERO DE SOLICITUD

Fecha: 11-04-2017

Hora:

INFORMACIÓN DEL PRESTADOR (solicitante)

Nombre: HOSPITAL RAUL OREJUELA BUENO E.S.E.

NIT
c.c.

Número

DV

Código: 765200302901 Dirección prestador:

Teléfono: 0922733327 CALLE 36 No. 39-75

Indicativo

Número

Departamento:

VALLE DEL CAUCA

Municipio:

PALMIRA

CODIGO:

ENTIDAD A LA QUE SE LE SOLICITA (PAGADOR)

DATOS DEL PACIENTE

1er. Apellido

de morder

1er. Nombre

2do. Nombre

Tipo Documento de Identificación

☐ Registro Civil

☐ Pasaporte

☐ Tarjeta de Identidad

☐ Adulto sin identificación

☒ Cédula de ciudadanía

☐ Menor sin identificación

☐ Cédula de extranjería

Fecha de Nacimiento

Teléfono:

Dirección de residencia Habitual:

Departamento:

Municipio:

Teléfono Celular:

Correo Electrónico:

Cobertura en salud

☐ Régimen Contributivo

☐ Régimen Subsidado - parcial

☐ Población pobre No asegurada SIN SISBEN

☒ Régimen Subsidado - total

☐ Población pobre no asegurada con SISBEN

☐ Desplazado

Otro

Origen de la atención

☐ Enfermedad General

☐ Accidente de trabajo

Evento catastrófico

☐ Posterior a la atención inicial de urgencias

☐ prioritario

☐ Enfermedad Profesional

☐ Accidente de tránsito

☐ Servicios electivos

☐ No. prioritario

Ubicación del Paciente al momento de la solicitud de autorización:

Consulta Externa

Hospitalización

Servicio

Cama

Manejo Integral según Guía de:

Código CUPS

Cantidad

Descripción

1	590202	1
2		
3		
4		
5		
6		
7		
8		
9		
10		
11		
12		
13		
14		
15		
16		
17		
18		
19		
20		

Consulta control con
Cervigie General

Justificación Clínica:

Paciente con síndrome icterico a estudio
con patrón bioquímico sugestivo de obstrucción biliar
se solicita colangiopancreatografía y cirujía con
cirujía general con resultado

Impresión Diagnóstica:

Código CIE 10

Descripción

Diagnóstico principal

K805

Calculo en biliar

Diagnóstico relacionado 1

Diagnóstico relacionado 2

INFORMACIÓN DE LA PERSONA QUE LE SOLICITA

Nombre de quien solicita

Teléfono:

0922733327

105

Indicativo

número

Extensión

Cargo o Actividad:

Teléfono Celular:

3187347348

Dr. Raul Orejuela Bueno
Cirujía General
Endoscopia

ANEXO TÉCNICO No. 3
SOLICITUD DE AUTORIZACIÓN DE SERVICIOS DE SALUD

MINISTERIO DE LA PROTECCIÓN SOCIAL

SOLICITUD DE AUTORIZACIÓN DE SERVICIOS DE SALUD

NÚMERO DE SOLICITUD

Fecha: 11-04-2017

Hora:

INFORMACIÓN DEL PRESTADOR (solicitante)

Nombre: HOSPITAL RAUL OREJUELA BUENO E.S.E.

Nit. ☒ c.c. ☐

Número: 815000375-9 DV

Código: 765200302901 Dirección prestador:

Teléfono: 0922733327 CALLE 36 No.39-75

Indicativo

Número

Departamento:

VALLE DEL CAUCA

Municipio:

PALMIRA

CODIGO:

ENTIDAD A LA QUE SE LE SOLICITA (PAGADOR)

DATOS DEL PACIENTE

García

de Morales

Blanca

Alberca

1er. Apellido

2do. Apellido

1er. Nombre

2do. Nombre

Tipo Documento de Identificación

☐ Registro Civil

☐ Tarjeta de Identidad

☒ Cédula de ciudadanía

☐ Cédula de extranjería

☐ Pasaporte

☐ Adulto sin identificación

☐ Menor sin identificación

36164981

Número documento de identificación

Fecha de Nacimiento

Teléfono:

Dirección de residencia habitual:

Departamento:

Municipio:

Teléfono Celular:

Correo Electrónico:

Cobertura en salud

☒ Régimen Contributivo

☐ Régimen Subsidiado - parcial

☐ Población pobre No asegurada SIN SISBEN

☐ Régimen Subsidiado - total

☐ Población pobre no asegurada con SISBEN

☐ Desplazado

Otro

Origen de la atención

☐ Enfermedad General

☐ Accidente de trabajo

☐ Evento catastrófico

☐ Posterior a la atención inicial de urgencias

☐ prioritario

☐ Enfermedad Profesional

☐ Accidente de tránsito

☐ Servicios electivos

☐ No. prioritario

Ubicación del Paciente al momento de la solicitud de autorización:

☐ Consulta Externa

☐ Hospitalización

☐ Servicio

Cama

Manejo Integral según Guía de:

Código CUPS

Cantidad

Descripción

1	735434	1
2		
3		
4		
5		
6		
7		
8		
9		
10		
11		
12		
13		
14		
15		
16		
17		
18		
19		
20		

Colangiografía por resonancia
magnética.

Prioritaria

Justificación Clínica:

Paciente con Ascaris a estudio con ecografía de
pancreas que reporta masa peluca además paciente tiene patología
química sugestiva de obstrucción de la vía biliar

Impresión Diagnóstica:

Diagnóstico principal

Diagnóstico relacionado 1

Diagnóstico relacionado 2

Código CIE 10

K835

Descripción

Calculo de conducto biliar

INFORMACIÓN DE LA PERSONA QUE LE SOLICITA

Nombre de quien solicita

Alberto Kabadan Rachea
Código de personal
Endoscópico
R. 1111222

Teléfono:

0922733327

Indicativo

número

Extensión

Cargo o Actividad:

Teléfono Celular:

3787347848

MPS-SAS V.50 2008-07-11

249

DATOS DE IDENTIFICACION DEL USUARIO

HC: 36164981 CC 36164981 GARCIA DE MORALES BLANCA ALBEIDA Fem, 61 Años (26-Jun-195

Regimen: Subsidiado Empresa: EMSSANAR E.S.S. - Nivel: NIVEL 1

Numero de afiliación: 36164981

Residencia: CL 55A 45 29 - Teléfono: 3106401260, Barrio: URB. LOS CAIMITOS (Zona Urbana), Comuna: COMUNA 01, Zona: NORTE - Municipio: [76520] PALMIRA

En caso de urgencia avisar a: OMAR MORALES (ESPOSO) - Dirección: - Teléfono:

**INTERCONSULTA ESPECIALISTA del 22-Abr-2017 09:35 am:

61 Años

Id: 1072348

EXÁMEN FÍSICO

Inspección general: PACIENTE EN CAMA DORMIDA, CON O2 POR CANULA NASAL EN MALAS CONDICIONES GENERALES ACOMPAÑADA DE FAMILIARES

Frec. cardiaca: 60, Frec. respiratoria: 16, Temperatura: 37.0°C, Peso: --, Talla: --, IMC: 0.00 Sin clasificar, Perímetro cintura: --, Saturación O2: 95.0%, Filtración glomerular: --, Estado al llegar: Consciente, Colaborador en la consulta: SI, Usuario hidratado: SI, Aparentemente embriagado: NO Tensión arterial: Sentado: 120 / 80 (Óptima / TA Media: 93), Acostado: --, De pie: --, Cúbito Lat.Izq.: --

TÓRAX, CORAZÓN Y PULMÓN

NORMAL

ABDÓMEN Y LUMBAR

ABDOMEN GLOBOSO POR LIQUIDO ASCITICO, CON PRESENCIA DE DISTENSION Y DOLOR A LA PALPACION EN EPIGASTRIO Y MESOGASTRIO, PRESENCIA DE SENSACION DE MASA NO MOVIL EN HIPOGASTRIO NO DOLOROSAS, SIN PRESENCIA DE ADENOPATIAS, SIN SIGNOS DE IRRITACION PERITONEAL.

SISTEMA GENITO-URINARIO

NORMAL

EXTREMIDADES Y PELVIS

NORMAL

SISTEMA NEUROLÓGICO

NORMAL

PIEL

NORMAL

ESTADO MENTAL

NORMAL

SISTEMA OSTEOMUSCULAR

NORMAL

ANÁLISIS Y PLAN

PCTE CON DX DE CA DE OVARIO CON CARCINOMATOSIS PERITONEAL CON ASCITIS Y POSIBLE METASTASIS HEPATICA CON ICTERICIA ASOCIADA, DECAIMIENTO, DOLOR PELVICO, TIENE PENDIENTE REMISION A IV NIVEL PARA MANEJO POR EL SERVICIO DE GINECO-ONCOLOGIA PRIORITARIO, LO CUAL NO ES CONSIDERADO POR LAS ENTIDADES DE SALUD COMO URGENCIA. PENDIENTE REPORTE DE MARCADORES TUMORALES.

SE DECIDE EN VISTA DEL CUADRO AVANZADO DE LA PACIENTE, INICIAR TRAMITE DE REMISION A SITIO QUE EMSSANAR CONSIDERE DESDE HACE 3 DIAS, SE EXPLICA EL MAL PRONOSTICO A FAMILIARES ACOMPAÑANTES

SE CONTINUA MANEJO DE SOPORTE CON ANALGESICOS, MEPERIDINA, OMEPRAZOL Y AMPICILINA SULBACTAM, ORDENES MEDICAS

1-CONTINUA HOSPITALIZADA

2-DIETA LIQUIDA

3-C,S,V

ANÁLISIS Y PLAN

4-LEV 500 CC DE SSN CADA 8 HORAS

6-MEPERIDINA AMP X 100 MGS, DILUIR HASTA 10 CC EN AD Y COLOCAR 3 CC CADA 6 HORAS

7-ACETAMINOFEN 500 MGS CADA 6 HORAS

8-OMEPRAZOL AMP X 40 MGS 1 AMP EV CADA 12 HORAS.

9-AMPICILINA SULBACTAM X 1,5 GRS 2 AMP EV CADA 6 HORAS

10-PDTE REPORTE DE MARCADORES TUMORALES

11- PTE TRAMITE DE CODIGO DE REMISION DE LA PCTE PRIORITARIO

DIAGNÓSTICO

Orden de internación: 765200302901-FINT-344143

Principal de consulta: [K808] OTRAS COLELITIASIS -

Principal de consulta: [R17X] ICTERICIA NO ESPECIFICADA -

Fecha de ingreso al servicio: 16-Abr-2017 11:26 am

Servicio de egreso: 0030 HOSPITALIZACION GINECO-OBSTETRICIA

En internación

No se hicieron Remisiones

Orden de Internación asociada

FINT-344143

Subsidiado: EMSSANAR E.S.S.

Martha L. Paladines P.
GINECOLOGIA Y OBSTETRICIA
UNIVALENTE # 81072050

PROFESIONAL: [1051] ESP. PALADINES PLACERES MARTHA LORENA/

(GINECOLOGA) - NIT: 31445524 - Registro: 760507 - Especialidad:

GINECOLOGIA Y OBSTETRICIA

[765200302949] HOSPITAL RAUL OREJUELA BUENO E.S.E -URGENCIAS



E.S.E. HOSPITAL RAUL OREJUELA BUENO [765200302901]
NIT 815000316-9
Calle 36 No. 39-75 - TELS: 2733327 - FAX: 2733419 - MAIL: financi@hrob@hotmail.com
PALMIRA, VALLE DEL CAUCA

Lunes, 24-Abr-2017

IMPRESIÓN DE HISTORIA CLÍNICA

R-FAST 8.5e - SISTEMA INTEGRADO DE INFORMACION ADMINISTRATIVA, FINANCIERA Y ASISTENCIAL

Pág. 17 de 23

DATOS DE IDENTIFICACION DEL USUARIO

HC: 36164981 CC 36164981 GARCIA DE MORALES BLANCA ALBEIDA Fem, 61 Años (26-Jun-1955)

ANÁLISIS Y PLAN

REMISION A II-IV NIVEL PARA MANEJO POR EL SERVICIO DE GINECO-ONCOLOGIA, LO CUAL NO ES CONSIDERADO POR LAS ENTIDADES DE SALUD COMO URGENCIA. PENDIENTE REPORTE DE MARCADORES TUMORALES.
SE DECIDE EN VISTA DEL CUADRO AVANZADO DE LA PACIENTE, INICIAR TRAMITE DE REMISION A SITIO QUE EMSSANAR CONSIDERE, SE EXPLICA EL MAL PRONOSTICO A FAMILIAR ACOMPAÑANTE (HIA).
SE CONTINUA MANEJO DE SOPORTE CON ANALGESICOS, SE INICIA MEPERIDINA, SIGUE OMEPRAZOL Y AMPICILINA SULBACTAM.
SI PRESENTA NUEVO EPISODIO DE RETENCION URINARIA, SE DEJARA Sonda VESICAL A PERMANENCIA.

ORDENES MEDICAS

- 1-CONTINUA HOSPITALIZADA
- 2-DIETA LIQUIDA
- 3-C.S.V
- 4-LEV 500 CC DE SSN CADA 8 HORAS
- 5-SUSPENDER HIOSCINA COMPUESTA
- 6-MEPERIDINA AMP X 100 MGS, DILUIR HASTA 10 CC EN AD Y COLOCAR 3 CC CADA 6 HORAS
- 7-ACETAMINOFEN 500 MGS CADA 6 HORAS
- 8-OMEPRAZOL AMP X 40 MGS 1 AMP EV CADA 12 HORAS.
- 9-AMPICILINA SULBACTAM X 1,5 GRS 2 AMP EV CADA 6 HORAS
- 10-PDTE REPORTE DE MARCADORES TUMORALES
- 11-SE INICIA TRAMITE DE REMISION DE LA PCTE

DIAGNÓSTICO

Documento de venta: 765200302901-CPS-2895982
Principal de ingreso a hospitalización: [K808] OTRAS COLELITIASIS -
Principal de consulta: [K808] OTRAS COLELITIASIS - Impresión diagnóstica
Principal de consulta: [R17X] ICTERICIA NO ESPECIFICADA - Impresión diagnóstica

Fecha de ingreso al servicio: 16-Abr-2017 11:26 am
Servicio de ingreso: 0030 HOSPITALIZACION GINECO-OBSTETRICIA
Fecha y hora de ingreso: 24-Abr-2017 04:42 am
No se hicieron Remisiones

Documento de venta asociado
CPS-2895982
Subsidiado: EMSSANAR E.S.S.

PROFESIONAL: [0408] ESP/ ECHEVERRI JUAN CARLOS (GINECOLOGO) - NIT: 16280465 - Registro: 580 - Especialidad: GINECOLOGIA Y OBSTETRICIA
[765200302949] HOSPITAL RAUL OREJUELA BUENO E.S.E -URGENCIAS

**INTERCONSULTA ESPECIALISTA del 21-Abr-2017 10:15 am: 61 Años
Id: 1071497

EXÁMEN FÍSICO

Inspección general: NORMAL

EXÁMEN FÍSICO

Frec. cardiaca: 78, Frec. respiratoria: 18, Temperatura: 36.4°C, Peso: -,
Talla: -, IMC: 0.00 Sin clasificar, Perímetro cintura: -, Saturación O2: -,
Filtración glomerular: -, Estado al llegar: Consciente, Colaborador en la
consulta: SI, Usuario hidratado: SI, Aparentemente embriagado: NO
Tensión arterial: Sentado: 100 / 70 (Óptima / TA Media: 80), Acostado: -,
De pie: -, Cúbito Lat. Izq.: -

TÓRAX, CORAZÓN Y PULMÓN

NORMAL

ABDÓMEN Y LUMBAR

NORMAL

SISTEMA GENITO-URINARIO

Edad: 61 años.

Paciente con masa pélvica mas ascitis.

En espera de la remisión, la jefe Ligia de Emssanar la comenta refieren que no ha sido ingresada en el sistema para tramite de remisión.

Llame en la mañana 7 am . Contestan y queda en espera.

Llamo tres veces y no fue posible la comunicacion.

Hoy se encuentra mas distendida, con mayor ascitis.

y mayor incomodidad aunque sin dificultad respiratoria.

Hoy no ha presentado nauseas ni vomito.

Sin fiebre. Sin otro sintoma asociado.

Le tomaron antígenos para cáncer de ovario. Está pendiente el resultado

TA: 100/70 FC: 78 FR: 18 T: 36.4

Sin signos e dificultad respiratoria.

Escaleras ictericas.

Abdomen muy distendido con ascitis marcada

Sin signos de irritación peritoneal.

Sin sangrado vaginal.

EXTREMIDADES Y PELVIS

NORMAL

SISTEMA NEUROLÓGICO

NORMAL

PIEL

NORMAL

ESTADO MENTAL

NORMAL

SISTEMA OSTEOMUSCULAR

NORMAL

ANÁLISIS Y PLAN

Insisto con la Jefe de Emssanar en la remision, insisto en que debe ser valorada por Medicina Interna y por Oncologia.

Solicito para valoracion por Ciruia general para realizar Paracentesis.

Hablo con la hija y le explico la evolucion, y las expectativas de manejo

1-CONTINUA HOSPITALIZADA

2-DIETA LIQUIDA

3-C.S.V

4-LEV 500 CC DE SSN CADA 8 HORAS

5-MEPERIDINA AMP X 100 MGS, DILUIR HASTA 10 CC EN AD Y COLOCAR 4 CC CADA 6 HORAS

6-ACETAMINOFEN SUSPENDER

7-OMEPRAZOL AMP X 40 MGS 1 AMP EV CADA 12 HORAS.

Lunes, 24 de abril de 2017, 10:34:52 a.m.

R-FAST 8.5e

[TIC-A014-06 # estadística1] ana.zufiiga

274



E.S.E. HOSPITAL RAUL OREJUELA BUENO [765200302901]
NIT 815000316-9
Calle 36 No. 39-75 - TELS: 2733327 - FAX: 2733419 - MAIL: financi@hrob@hotmail.com
PALMIRA, VALLE DEL CAUCA

Lunes, 24-Abr-2017

IMPRESIÓN DE HISTORIA CLÍNICA

R-FAST 8.5e - SISTEMA INTEGRADO DE INFORMACION ADMINISTRATIVA, FINANCIERA Y ASISTENCIAL

Pág. 18 de 23

DATOS DE IDENTIFICACION DEL USUARIO

HC: 36164981

CC 36164981

GARCIA DE MORALES BLANCA ALBEIDA

Fem, 61 Años (26-Jun-1955)

ANÁLISIS Y PLAN

8-AMPICILINA SULBACTAM X 1,5 GRS 2 AMP EV CADA 6 HORAS

9-PDTE REPORTE DE MARCAOORES TUMORALES

10-REMISION NIVEL III

DIAGNÓSTICO

Documento de venta: 765200302901-CPS-2895982

Principal de ingreso a hospitalización: [K808] OTRAS COLELITIASIS -

Principal de consulta: [K808] OTRAS COLELITIASIS - Impresión diagnóstica

Principal de consulta: [R17X] ICTERICIA NO ESPECIFICADA - Impresión diagnóstica

Fecha de Ingreso al servicio: 16-Abr-2017 11:26 am

Servicio de egreso: 0030 HOSPITALIZACION GINECO-OBSTETRICIA

Fecha y hora de egreso: 24-Abr-2017 04:42 am

No se hicieron Remisiones

Documento de venta asociado

CPS-2895982

Subsidiado: EMSSANAR E.S.S.

PROFESIONAL: [0409] ESP. MUÑOZ MARTHA L. (GINECOLOGA) - NIT:
31928276 - Registro: 760187 - Especialidad: GINECOLOGIA Y OBSTETRICIA
[765200302949] HOSPITAL RAUL OREJUELA BUENO E.S.E -URGENCIAS

**Evolución del 21-Abr-2017 02:05 pm: 61 Años

Id: 1071790

EXÁMEN FÍSICO

Inspección general: PACIENTE ALERTA, EN REGULARES CONDICIONES GENERALES, CON OXIGENO POR CANULA NASAL, ALGICA

Frec. cardiaca: 60, Frec. respiratoria: 14, Temperatura: 37.0°C, Peso: 7.5

Kgs., Talla: 155 cms., IMC: 3.12 Desnutrición, Perímetro cintura: --,

Saturación O2: 92.0%, Filtración glomerular: --, Estado al llegar: Consciente, Colaborador en la consulta: SI, Usuario hidratado: SI, Aparentemente embriagado: NO

Tensión arterial: Sentado: 100 / 70 (Óptima / TA Media: 80), Acostado: --,

De pie: --, Cúbito Lat. Izq.: --

CABEZA Y CUELLO

NORMAL

CARA, OJOS Y ORL

NORMAL

TÓRAX, CORAZÓN Y PULMÓN

NORMAL

ABDÓMEN Y LUMBAR

ABDOMEN GLOBOSO POR LIQUIDO ASCITICO, CON PRESENCIA DE DISTENSION Y DOLOR A LA PALPACION EN EPIGASTRIO Y MESOGASTRIO, PRESENCIA DE SENSACION DE MASA NO MOVIL EN HIPOGASTRIO NO DOLOROSAS, SIN PRESENCIA DE ADENOPATIAS, SIN SIGNOS DE IRRITACION PERITONEAL

SISTEMA GENITO-URINARIO

NORMAL

EXTREMIDADES Y PELVIS

NORMAL

SISTEMA NEUROLÓGICO

NORMAL

PIEL

NORMAL

ESTADO MENTAL

NORMAL

SISTEMA OSTEOMUSCULAR

NORMAL

ANÁLISIS Y PLAN

PACIENTE DE 61 AÑOS, CON CUADRO CLINICO COMPATIBLE CON CA. METASTASICO A PERITONEO, CON CARCINOMATOSIS PERITONEAL Y ASCITIS MALIGNA, DE PROBABLE ORIGEN GINECOLOGICO Y COMO PRIMERA POSIBILIDAD DIAGNOSTICA CA. DE OVARIO ESTADIO IV; SIN PATOLOGIA DE TRATAMIENTO QUIRURGICO O MANEJO POR CIRUGIA GENERAL EN EL MOMENTO, QUIEN ES INTERCONCULTADA NUEVAMENTE POR EL SERVICIO DE CIRUGIA PARA EVALUAR POSIBILIDAD DE REALIZAR PARASCENTESIS DEBIDO A ASCITIS, Y DIFICULTAD RESPIRATORIA. SE REALIZA PARASCENTESIS TERAPEUTICA CON RIGUROSA TECNICA ASEPTICA Y SIN COMPLICACIONES, SIN OBTENER LIQUIDO ASCITICO, SE DEJA SISTEMA DE DRENAJE. SE EXPLICA A FAMILIAR LA GRAVEDAD DE LA CONDICION CLINICA DE LA PACIENTE, SE ENCUENTRA AL BORDE DE PARO CARDIORESPIRATORIO, QUIEN REFIERE ENTENDER.

DIAGNÓSTICO

Documento de venta: 765200302901-CPS-2895982

Principal de ingreso a hospitalización: [K808] OTRAS COLELITIASIS -

Principal de consulta: [K808] OTRAS COLELITIASIS - Impresión diagnóstica

Principal de consulta: [R17X] ICTERICIA NO ESPECIFICADA - Impresión diagnóstica

Fecha de Ingreso al servicio: 16-Abr-2017 11:26 am

Servicio de egreso: 0030 HOSPITALIZACION GINECO-OBSTETRICIA

Fecha y hora de egreso: 24-Abr-2017 04:42 am

No se hicieron Remisiones

MATERNO PERINATAL

CONDICIONES ASOCIADAS

Qx. ginecológica previa / ectópico: -- Enfermedad renal crónica: --

Diabetes gestacional: --

Diabetes mellitus: --

Enfermedad cardíaca: --

Enfermedad infecciosa aguda: --

Enfermedad autoinmune: --

Anemia (Hb < 10g/L): --

EMBARAZO ACTUAL

Hemorragia 20 semanas o menos: -- Vaginal > 20 semanas: --

Embarazo prolongado (42 semanas): --

Hipertensión arterial: --

Ruptura prematura de membrana: --

Polihiidramnios: --

Retardo de crecimiento intrauterino: -- Embarazo múltiple: --

Mala presentación: --

Isoinmunización RH: --

RIESGO PSICOSOCIAL

Tensión emocional: --

Humor depresivo: --

Síntomas neurovegetativos: --

SOPORTE FAMILIAR Y/O DEL COMPAÑERO

Comparte el tiempo: --

Comparte el espacio: --

Lunes, 24 de abril de 2017, 10:34:52 a.m.

R-FAST 8.5e

[TIC-A011-06 #_estadistica1] ano.zuniga



E.S.E. HOSPITAL RAUL OREJUELA BUENO [765200302901]

NIT 815000316-9

Calle 36 No. 39-75 - TELS: 2733327 - FAX: 2733419 - MAIL: financierohrob@hotmail.com

PAUMIRA, VALLE DEL CAUCA

Lunes, 24-Abr-2017

IMPRESIÓN DE HISTORIA CLÍNICA

Pág. 19 de 23

R-FAST 8.5e - SISTEMA INTEGRADO DE INFORMACION ADMINISTRATIVA, FINANCIERA Y ASISTENCIAL

DATOS DE IDENTIFICACION DEL USUARIO

HC: 36164981

CC 36164981

GARCIA DE MORALES BLANCA ALBEIDA

Fem, 61 Años (26-Jun-1955)

MATERO PERINATAL

Comparte el dinero: --

CONTROL PRENATAL

Edad gestacional: --

Presentación fetal: --

Movimientos fetales: --

Edemas: --

Monitoreo fetal electrónico: --

Documento de venta asociado

CPS-2895982

Subsidiado: EMSSANAR E.S.S.

Frecuencia cardiaca fetal: --

Valoración del cuello uterino: --

ANÁLISIS Y PLAN

PCTE CON DX DE CA DE OVARIO CON CARCINOMATOSIS PERITONEAL CON ASCITIS Y POSIBLE METASTASIS HEPATICA CON ICTERICIA ASOCIADA, DECAIMIENTO, DOLOR PELVICO, TIENE PENDIENTE REMISION A IV NIVEL PARA MANEJO POR EL SERVICIO DE GINECO-ONCOLOGIA PRIORITARIO, LO CUAL NO ES CONSIDERADO POR LAS ENTIDADES DE SALUD COMO URGENCIA. PENDIENTE REPORTE DE MARCADORES TUMORALES.

SE DECIDE EN VISTA DEL CUADRO AVANZADO DE LA PACIENTE, INICIAR TRAMITE DE REMISION A SITIO QUE EMSSANAR CONSIDERE DESDE HACE 3 DIAS, SE EXPLICA EL MAL PRONOSTICO A FAMILIARES ACOMPAÑANTES

SE CONTINUA MANEJO DE SOPORTE CON ANALGESICOS, MEPERIDINA, OMEPRAZOL Y AMPICILINA SULBACTAM.

ORDENES MEDICAS

PROFESIONAL: [0322] ESP. ROMERO ORTIZ JUSTY, (CIRUJANO GENERAL) -

NIT: 8633520 - Registro: 18530 - Especialidad: CIRUGIA GENERAL

[765200302949] HOSPITAL RAUL OREJUELA BUENO E.S.E -URGENCIAS

***INTERCONSULTA ESPECIALISTA del 22-Abr-2017 09:35 am: 61 Años

Id: 1072348

EXÁMEN FÍSICO

Inspección general: PACIENTE EN CAMA DORMIDA, CON O2 POR CANULA

NASAL EN MALAS CONDICIONES GENERALES ACOMPAÑADA DE FAMILIARES

Frec. cardiaca: 60, Frec. respiratoria: 16, Temperatura: 37.0°C, Peso: --,

Talla: --, IMC: 0.00 Sin clasificar, Perímetro cintura: --, Saturación O2: 95.0%,

Filtración glomerular: --, Estado al llegar: Consciente, Colaborador en la

consulta: SI, Usuario hidratado: SI, Aparentemente empujado: NO

Tensión arterial: Sentado: 120 / 80 (Óptima / TA Media: 93), Acostado: --,

De pie: --, Cúbito Lat.Izq.: --

TÓRAX, CORAZÓN Y PULMÓN

NORMAL

ABDÓMEN Y LUMBAR

ABDOMEN GLOBOSO POR LIQUIDO ASCITICO, CON PRESENCIA DE

DISTENSION Y DOLOR A LA PALPACION EN EPIGASTRIO Y MESOGASTRIO,

PRESENCIA DE SENSACION DE MASA NO MÓVIL EN HIPOGASTRIO NO

DOLOROSAS, SIN PRESENCIA DE ADENOPATIAS, SIN SIGNOS DE

IRRITACION PERITONEAL

SISTEMA GENITO-URINARIO

NORMAL

EXTREMIDADES Y PELVIS

NORMAL

SISTEMA NEUROLÓGICO

NORMAL

PIEL

NORMAL

ESTADO MENTAL

NORMAL

SISTEMA OSTEOMUSCULAR

NORMAL

1-CONTINUA HOSPITALIZADA

2-DIETA LIQUIDA

3-C,S,V

4-LEV 500 CC DE SSN CADA 8 HORAS

6-MEPERIDINA AMP X 100 MGS, DILUIR HASTA 10 CC EN AD Y COLOCAR

3 CC CADA 6 HORAS

7-ACETAMINOFEN 500 MGS CADA 6 HORAS

8-OMEPRAZOL AMP X 40 MGS 1 AMP EV CADA 12 HORAS.

9-AMPICILINA SULBACTAM X 1,5 GRS 2 AMP EV CADA 6 HORAS

10-PDTE REPORTE DE MARCADORES TUMORALES

11- PTE TRAMITE DE CODIGO DE REMISION DE LA PCTE PRIOTARIO

DIAGNÓSTICO

Documento de venta: 765200302901-CPS-2895982

Principal de ingreso a hospitalización: [K808] OTRAS COLELITIASIS -

Principal de consulta: [K808] OTRAS COLELITIASIS - Impresión diagnóstica

Principal de consulta: [R17X] ICTERICIA NO ESPECIFICADA - Impresión diagnóstica

Fecha de ingreso al servicio: 16-Abr-2017 11:26 am

Servicio de egreso: 0030 HOSPITALIZACION GINECO-OBSTETRICIA

Fecha y hora de egreso: 24-Abr-2017 04:42 am

No se hicieron Remisiones

Documento de venta asociado

CPS-2895982

Subsidiado: EMSSANAR E.S.S.

PROFESIONAL: [1051] ESP. PALADINES PLACERES MARTHA LORENA

(GINECOLOGA) - NIT: 31445524 - Registro: 760507 - Especialidad:

GINECOLOGIA Y OBSTETRICIA

[765200302949] HOSPITAL RAUL OREJUELA BUENO E.S.E -URGENCIAS

***INTERCONSULTA ESPECIALISTA del 22-Abr-2017 07:47 pm: 61 Años

Id: 1072748

Lunes, 24 de abril de 2017, 10:34:52 a.m.

R-FAST 8.5e

[TIC-A014-06 # estadística] ana.zuñiga



E.S.E. HOSPITAL RAUL OREJUELA BUENO [765200302901]
NIT 815000316-9
Calle 36 No. 39-75 - TELS: 2733327 - FAX: 2733419 - MAIL: financiero@hrob@hotmail.com
PALMIRA, VALLE DEL CAUCA

Lunes, 24-Abr-2017

IMPRESIÓN DE HISTORIA CLÍNICA

R-FAST 8.5e - SISTEMA INTEGRADO DE INFORMACION ADMINISTRATIVA, FINANCIERA Y ASISTENCIAL

Pág. 20 de 23

DATOS DE IDENTIFICACION DEL USUARIO

HC: 36164981 CC 36164981 GARCIA DE MORALES BLANCA ALBEIDA Fem, 61 Años (26-Jun-1955)

EXÁMEN FÍSICO

Inspección general: NORMAL

Frec. cardíaca: 90, Frec. respiratoria: 24, Temperatura: 37.0°C, Peso: --,
Talla: --, IMC: 0.00 Sin clasificar, Perímetro cintura: --, Saturación O2: --,
Filtración glomerular: --, Estado al llegar: Consciente, Colaborador en la
consulta: SI, Usuario hidratado: SI, Aparentemente embriagado: NO
Tensión arterial: Sentado: 110 / 70 (Óptima / TA Media: 83), Acostado: --,
De pie: --, Cúbito Lat.Izq.: --

TÓRAX, CORAZÓN Y PULMÓN

NORMAL

ABDÓMEN Y LUMBAR

NORMAL

SISTEMA GENITO-URINARIO

NORMAL

EXTREMIDADES Y PELVIS

NORMAL

SISTEMA NEUROLÓGICO

NORMAL

PIEL

NORMAL

ESTADO MENTAL

NORMAL

SISTEMA OSTEOMUSCULAR

NORMAL

ANÁLISIS Y PLAN

PACIENTE CON CA OVARIO ESTADIO IV CON METASTASIS HEPATICA, EN
REGULARES CONDICIONES GENERALES, AUN A LA ESPERA DE TRAMITE DE
REMISION PARA MANEJO EN NIVEL III-IV SIN OBTENER RESPUESTA AUN,
SE INFORMA A HIDA SOBRE POSIBILIDAD DE PARO CARDIO RESPIRATORIO
Y SOBRE DECISION POR PARTE DE FAMILIA, SI SE REALIZA REANIMACION
O NO, HIDA MANIFIESTA QUE LO COMENTARA CON RESTO DE LA FAMILIA
PARA TOMAR ESTA DECISION Y POSTERIORMENTE INFORMAR AL
PERSONAL DE SALUD DE LA SALA.

EN EL MOMENTO QUEDAMOS PENDIENTES DE FIRMA DE DOCUMENTO DE
NO REANIMACION SEGUN DECISION DE LOS FAMILIARES
POR EL MOMENTO CONTINUA CON MANEJO INSTAURADO Y A LA ESPERA
DE DEFINIR SITIO DE REMISION

DIAGNÓSTICO

Documento de venta: 765200302901-CPS-2895982

Principal de ingreso a hospitalización: [K808] OTRAS COLELITIASIS -

Principal de consulta: [K808] OTRAS COLELITIASIS - Impresión diagnóstica

Principal de consulta: [R17X] ICTERICIA NO ESPECIFICADA - Impresión
diagnóstica

Fecha de ingreso al servicio: 16-Abr-2017 11:26 am

Servicio de egreso: 0030 HOSPITALIZACION GINECO-OBSTETRICIA

Fecha y hora de egreso: 24-Abr-2017 04:42 am

No se hicieron Remisiones

Documento de venta asociado

CPS-2895982

Subsidiado: EMSSANAR E.S.S.

PROFESIONAL: [1051] ESP. PALADINES PLACERES MARTHA LORENA
(GINECOLOGA) - NIT: 31445524 - Registro: 760507 - Especialidad:
GINECOLOGIA Y OBSTETRICIA
[765200302949] HOSPITAL RAUL OREJUELA BUENO E.S.E-URGENCIAS

**NOTAS DE ENFERMERIA del 22-Abr-2017 08:20 pm: 61 Años
Id: 1072766

EVOLUCIÓN

19:00 RECIBO PACIENTE EN SALA DE MATERNIDAD EN CAMA EN
REGULARES CONDICIONES GENERALES, CON SOPORTE DE OXIGENO POR
MASCARA DE NO REHINALACION, LEV PASANDO SSN 0.9%, Sonda VESICAL
CON ORINA HEMATURICA CON UN DX: CA OVARIO ESTADIO IV, EN
COMPAÑIA DE FAMILIAR.

PACIENTE QUE DURANTE LA NOCHE RECIBE Y TOLERA TTO
FARMACOLOGICO EV, ELIMINA ORINA POR Sonda VESICAL, SE TOMAN
SIGNOS VITALES, DUERME A INTERVALOS CORTOS.

EXÁMEN FÍSICO

Inspección general: --

Frec. cardíaca: 60, Frec. respiratoria: --, Temperatura: --, Peso: --, Talla: --,
IMC: 0.00 Sin clasificar, Perímetro cintura: --, Saturación O2: --, Filtración
glomerular: --, Estado al llegar: Consciente, Colaborador en la consulta: SI,
Usuario hidratado: SI, Aparentemente embriagado: NO
Tensión arterial: Sentado: 100 / 70 (Óptima / TA Media: .80), Acostado: --,
De pie: --, Cúbito Lat.Izq.: --

PROFESIONAL: [0262] AE. PEÑA PAULA ANDREA - NIT: 29679536 - Registro:
29679536 - Especialidad: ATENCION DE ENFERMERIA EN URGENCIAS
[765200302949] HOSPITAL RAUL OREJUELA BUENO E.S.E-URGENCIAS

**INTERCONSULTA ESPECIALISTA del 23-Abr-2017 01:26 am: 61
Años
Id: 1072689

EXÁMEN FÍSICO

Inspección general: NORMAL

Frec. cardíaca: 100, Frec. respiratoria: 40, Temperatura: 37.0°C, Peso: --,
Talla: --, IMC: 0.00 Sin clasificar, Perímetro cintura: --, Saturación O2: 90.0%,
Filtración glomerular: --, Estado al llegar: Consciente, Colaborador en la
consulta: SI, Usuario hidratado: SI, Aparentemente embriagado: NO
Tensión arterial: Sentado: 90 / 60 (Óptima / TA Media: 70), Acostado: --, De
pie: --, Cúbito Lat.Izq.: --

TÓRAX, CORAZÓN Y PULMÓN

MURMULLO VESICULAR DISMINUIDO GENERALIZADO CON USO DE
MUSCULOS ASCESORIOS, TIRAJES

ABDÓMEN Y LUMBAR

GRAN ASCITIS NO DRENAJE POR TUBO PARACENTESIS.

Lunes, 24 de abril de 2017, 10:34:52 a.m.

R-FAST 8.5e

[TIC-A014-06 # estadística] analizada



E.S.E. HOSPITAL RAUL OREJUELA BUENO [765200302901]

NIT 815000316-9

Calle 36 No. 39-75 - TELS: 2733327 - FAX: 2733419 - MAIL: financierohrob@hotmail.com

PALMIRA, VALLE DEL CAUCA

Lunes, 24-Abr-2017

IMPRESIÓN DE HISTORIA CLÍNICA

Pág. 21 de 23

R-FAST 8.5e - SISTEMA INTEGRADO DE INFORMACION ADMINISTRATIVA, FINANCIERA Y ASISTENCIAL

DATOS DE IDENTIFICACION DEL USUARIO

HC: 36164981

CC 36164981

GARCIA DE MORALES BLANCA ALBEIDA

Fem, 61 Años (26-Jun-1955)

SISTEMA GENITO-URINARIO

SIN SANGRADO VAGINAL

EXTREMIDADES Y PELVIS
NORMAL

SISTEMA NEUROLÓGICO

G10/15

PIEL

NORMAL

ESTADO MENTAL

NORMAL

SISTEMA OSTEOMUSCULAR

NORMAL

ANÁLISIS Y PLAN

PACIENTE QUIEN SE LE EXPLICA DE NUEVO A LOS FAMILIARES LA CONDICION DE LA PACIENTE CON CA OVARIO EIV, EN EL MOMENTO CON CRITERIOS DE INTUBACION, FAMILIARES NO ACEPTAN INTUBACION; Y OTRAS MEDIDAS, FIRMAN DOCUMENTO PARA DESISTIR DE REANIMACION CARDIOPULMONAR, SE EXPLICAN QUE SE CONTINUARA CON MEDIDAS DE SOPORTE, OXIGENO POR MASCARA, MANEJO DEL DOLOR, MEDIDAS DE CONFORT, CON ALTO RIESGO DE FALLECER, FAMILIARES DICEN ENTENDER

POR EL MOMENTO CONTINUA CON IGUAL MANEJO INSTAURADO CON MEDIDAS DE SOPORTE
SE DEJA FAMILIAR EN COMPAÑIA DE LA PACIENTE Y SE EXPLICA ESTADO Y PRONOSTICO A FAMILIARES DICEN ENTENDER

DIAGNÓSTICO

Documento de venta: 765200302901-CPS-2895982

Principal de ingreso a hospitalización: [K808] OTRAS COLELITIASIS -

Principal de consulta: [K808] OTRAS COLELITIASIS - Impresión diagnóstica

Principal de consulta: [R17X] ICTERICIA NO ESPECIFICADA - Impresión diagnóstica

Fecha de ingreso al servicio: 16-Abr-2017 11:26 am

Servicio de egreso: 0030 HOSPITALIZACION GINECO-OBSTETRICIA

Fecha y hora de egreso: 24-Abr-2017 04:42 am

No se hicieron Remisiones

Documento de venta asociado

CPS-2895982

Subsidiado: EMSSANAR E.S.S.

PROFESIONAL: [1051] ESP. PALADINES PLACERES MARTHA LORENA
(GINECOLOGA) - NIT: 31445524 - Registro: 760507 - Especialidad:
GINECOLOGIA Y OBSTETRICIA
[765200302949] HOSPITAL RAUL OREJUELA BUENO E.S.E -URGENCIAS

**INTERCONSULTA ESPECIALISTA del 23-Abr-2017 06:26 am: 61

Años

Id: 1072931

EXÁMEN FÍSICO

Inspección general: NORMAL

Frec. cardiaca: 98, Frec. respiratoria: 45, Temperatura: 37.0°C, Peso: -,
Talla: -, IMC: 0.00 Sin clasificar, Perímetro cintura: -, Saturación O2: 90.0%,
Filtración glomerular: -, Estado al llegar: Consciente, Colaborador en la
consulta: SI, Usuario hidratado: SI, Aparentemente embriagado: NO
Tensión arterial: Sentado: 100 / 60 (Optima / TA Media: 73), Acostado: -,
De pie: -, Cúbito Lat.Izq.: -

TÓRAX, CORAZÓN Y PULMÓN

SOBREAGREGADOS, USO DE MUSCULOS ASCESORIOS DESATURADA CON
O2 X MASCARA DE NO REINHALACION

ABDÓMEN Y LUMBAR

DISTENDIDO SE PALPA GRAN MASA, ASCITIS (+)

SISTEMA GENITO-URINARIO

ORINA COLORICA

SIN SANGRADO VAGINAL

EXTREMIDADES Y PELVIS

NORMAL

SISTEMA NEUROLÓGICO

G 10/15

PIEL

NORMAL

ESTADO MENTAL

NORMAL

SISTEMA OSTEOMUSCULAR

NORMAL

ANÁLISIS Y PLAN

PACIENTE QUIEN CONTINUA EN MUY MALAS CONDICIONES, PRESENTO DURANTE LAS ULTIMAS HORAS 4 EPISODIOS EMETICOS, 2 DE CONTENIDO BILIOSO Y 2 HEMATICOS, PACIENTE QUIEN CONTINUA DESATURADA, CON USO DE MUSCULOS ASCESORIOS CON ALTO RIESGO DE MUERTE. CONTINUA CON MEDIDAS DE SOPORTE BASICO, NO SE HAN REALIZADO OTRAS INTERVENCIONES, NO INTUBACION Y ESTA CON SOLICITUD FIRMADA POR FAMILIARES DE NO REANIMACION.

CONTINUA CON MANEJO INSTAURADO

SE ADICIONA METOCLOPRAMIDA 10 MG EV CADA 8 HORAS

DIAGNÓSTICO

Documento de venta: 765200302901-CPS-2895982

Principal de ingreso a hospitalización: [K808] OTRAS COLELITIASIS -

Principal de consulta: [K808] OTRAS COLELITIASIS - Impresión diagnóstica

Principal de consulta: [R17X] ICTERICIA NO ESPECIFICADA - Impresión diagnóstica

Fecha de ingreso al servicio: 16-Abr-2017 11:26 am

Servicio de egreso: 0030 HOSPITALIZACION GINECO-OBSTETRICIA

Fecha y hora de egreso: 24-Abr-2017 04:42 am

No se hicieron Remisiones

Documento de venta asociado

CPS-2895982

Subsidiado: EMSSANAR E.S.S.

Lunes, 24 de abril de 2017, 10:34:52 a.m.

R-FAST 8.5e

[TIC-A014-06 # estadística] ana.zufiga



E.S.E. HOSPITAL RAUL OREJUELA BUENO [765200302901]

NIT 815000316-9

Calle 36 No. 39-75 - TELS: 2733327 - FAX: 2733419 - MAIL: financierohob@hotmail.com
PALMIRA, VALLE DEL CAUCA

Lunes, 24-Abr-2017

IMPRESIÓN DE HISTORIA CLÍNICA

R-FAST 8.5e - SISTEMA INTEGRADO DE INFORMACION ADMINISTRATIVA, FINANCIERA Y ASISTENCIAL

Pág. 22 de 23

DATOS DE IDENTIFICACION DEL USUARIO

HC: 36164981

CC 36164981

GARCIA DE MORALES BLANCA ALBEIDA

Fem, 61 Años (26-Jun-1955)

ANÁLISIS Y PLAN

- Sonda vesical a permanencia.

PROFESIONAL: [1051] ESP. PALADINES PLACERES MARTHA LORENA
(GINECOLOGA) - NIT: 31445524 - Registro: 760507 - Especialidad:
GINECOLOGIA Y OBSTETRICIA
[765200302949] HOSPITAL RAUL OREJUELA BUENO E.S.E - URGENCIAS

****INTERCONSULTA ESPECIALISTA del 23-Abr-2017 11:10 am: 61 Años**
Id: 1073058

EXÁMEN FÍSICO

Inspección general: NORMAL

Frec. cardiaca: 90, Frec. respiratoria: 24, Temperatura: 36.0°C, Peso: -,
Talla: -, IMC: 0.00 Sin clasificar, Perímetro cintura: -, Saturación O2: -,
Filtración glomerular: -, Estado al llegar: Consciente, Colaborador en la
consulta: SI, Usuario hidratado: SI, Aparentemente embriagado: NO
Tensión arterial: Sentado: 100 / 50 (Óptima / TA Media: 66), Acostado: -,
De pie: -, Cúbito Lat. Izq.: -

TÓRAX, CORAZÓN Y PULMÓN

NORMAL

ABDÓMEN Y LUMBAR

NORMAL

SISTEMA GENITO-URINARIO

NORMAL

EXTREMIDADES Y PELVIS

Paciente de 61 años en malas condiciones generales.

Recibe oxígeno a 6 litros por minuto por máscara

En compañía de sus familiares.

No hay Meperidina en la institución.

TA: 100/50 FC: 90 FR: 24 T: 36

No responde a estímulos

Continúa muy distendida.

Sin sangrado

Plan: Analgésicos, Antiheméticos, Oxígeno.

Cambios de posición.

SISTEMA NEUROLÓGICO

NORMAL

PIEL

NORMAL

ESTADO MENTAL

NORMAL

SISTEMA OSTEOMUSCULAR

NORMAL

ANÁLISIS Y PLAN

- Nada por vía oral.

- LEV SSN 500 cc cada 8 horas.

- Oxígenos por máscara a 5 litros por minuto

- Meperidina ampollas diluir a 10 cc y pasar 4 cc cada 8 horas IV.

- Tramadol ampollas de 50 mg una cada 8 horas IV (sino hay Meperidina)

- Ondacetron ampollas de 4mg una cada 8 horas IV

DIAGNÓSTICO

Documento de venta: 765200302901-CPS-2895982

Principal de ingreso a hospitalización: [K808] OTRAS COLELITIASIS -

Principal de consulta: [K808] OTRAS COLELITIASIS - Impresión diagnóstica

Principal de consulta: [R17X] ICTERICIA NO ESPECIFICADA - Impresión
diagnóstica

Fecha de ingreso al servicio: 16-Abr-2017 11:26 am

Servicio de egreso: 0030 HOSPITALIZACION GINECO-OBSTETRICIA

Fecha y hora de egreso: 24-Abr-2017 04:42 am

No se hicieron Remisiones

Documento de venta asociado

CPS-2895982

Subsidiado: EMSSANAR E.S.S.

PROFESIONAL: [0409] ESP. MUÑOZ MARTHA L. (GINECOLOGA) - NIT:
31928276 - Registro: 760187 - Especialidad: GINECOLOGIA Y OBSTETRICIA
[765200302949] HOSPITAL RAUL OREJUELA BUENO E.S.E - URGENCIAS

Apertura HOSPITALIZACION del 24-Abr-2017 04:10 am: 61 Años
Id: 698766

MOTIVO DE CONSULTA

ENFERMEDAD ACTUAL

SE ATIENDE LLAMADO DE ENFERMERIA. PACIENTE SIN CONSTANTES

VITALES, CON DESENTIMIENTO DE REANIMACION

SE DILIGENCIA CERTIFICADO DE DEFUNCION 71056901-0

ANTECEDENTES PATOLÓGICOS

HTA

ANTECEDENTES QUIRÚRGICOS

HERNIORRAFIA UMBILICAL

ANTECEDENTES TOXICO-ALÉRGICOS

NIEGA ALÉRGICOS.

ANTECEDENTES HOSPITALARIOS

NO REFIERE

ANTECEDENTES TRAUMÁTICOS

NO REFIERE

ANTECEDENTES FARMACOLÓGICOS

ATORVASTATINA 20*1

LOSARTAN 100*3

HCTZ 25*1

AMLODIPINO 5*3

ASA 100*1

COLCHICINA 0.5 C/48 HRS

ALOPURINOL 300*1

lunes, 24 de abril de 2017, 10:34:53 a.m.

R-FAST 8.5e

[TIC-A014-06 #estadística] ana.zuñiga

DATOS DE IDENTIFICACION DEL USUARIO
HC: 36164981 CC 36164981 GARCIA DE MORALES BLANCA ALBEIDA Fem, 61 Años (26-Jun-1955)

ANTECEDENTES INMUNOLÓGICOS
NO REFIERE

ANTECEDENTES GINECOLÓGICOS
Partos vaginales: -, Cesáreas: -, Abortos: -, Gravidaz: -, Ectópicos: -,
Nacidos vivos: 0, Nacidos muertos: 0, Último parto: -, Menarca: -, Ciclo
menstrual: -, Duración del ciclo: -, Menopausa: -, Inicio sexual: -,
Compañeros sexuales: -, Embarazada: NO, Último periodo: -, Edad
gestacional: -, Fecha probable de parto: -, Colposcopias: -, Leucorrea: -,
Historia de infertilidad: -, Última citología: -, Resultado citología: -
Otras observaciones: NO REFIERE

ANTECEDENTES FAMILIARES
NEGATIVO

ANTECEDENTES PLANIFICACIÓN
NEGATIVO

Enfermedades de Transmisión Sexual
NEGATIVO

ANTECEDENTES LABORALES
NEGATIVO

HÁBITOS
NEGATIVO

REVISIÓN POR SISTEMAS
Digestivo: NORMAL
Cardiovascular: NORMAL
Respiratorio: NORMAL
ORL: NORMAL
Endocrino: NORMAL
Genito-urinario: NO SE EXAMINA
Hematopoyético: NORMAL
Osteo-muscular: NORMAL
Nervioso: NORMAL
Psicológico: NORMAL

**** Comentarios de Apertura / Comentarios ****
Comentario alusivo a la Historia:

CABEZA Y CUELLO
NORMAL

CARA, OJOS, ORL
NORMAL

TÓRAX, CORAZÓN Y PULMÓN
NORMAL

ABDÓMEN Y LUMBAR
NORMAL

SISTEMA GENITO-URINARIO
NORMAL

EXTREMIDADES Y PELVIS
NORMAL

SISTEMA OSTEOMUSCULAR
NORMAL

SISTEMA NEUROLÓGICO Y ESTADO MENTAL
NORMAL

PIEL
NORMAL

DIAGNÓSTICO
Documento de venta: 765200302901-CPS-2895982
Principal de ingreso a hospitalización: [K808] OTRAS COLELITIASIS -
Principal de consulta: [K808] OTRAS COLELITIASIS - Impresión diagnóstica
Principal de consulta: [R17X] ICTERICIA NO ESPECIFICADA - Impresión
diagnóstica
Fecha de ingreso al servicio: 16-Abr-2017 11:26 am
Servicio de egreso: 0030 HOSPITALIZACION GINECO-OBSTETRICIA
Fecha y hora de egreso: 24-Abr-2017 04:42 am
No se hicieron Remisiones

ANÁLISIS Y PLAN
SE ATIENDE LLAMADO DE ENFERMERIA. PACIENTE SIN CONSTANTES
VITALES, CON DESENTIMIENTO DE REANIMACION. SE DILIGENCIA
CERTIFICADO DE DEFUNCION

****Comentario de Evolucion / Comentario de Evolución****
Comentario de Evolucion sobre la Historia:
Documento de venta asociado
CPS-2895982
Subsidiado: EMSSANAR-E.S.S.

PROFESIONAL: [0442] LONDOÑO ARANGO ASTRID JOHANNA- NIT: -
29663895 - Registro: 767447 - Especialidad: MEDICINA DE URGENCIAS Y
DOMICILIARIA
[]

****Evolución del 24-Abr-2017 04:10 am: 61 Años**
Id: 1073536

EXÁMEN FÍSICO
Inspección general: SIN SIGNOS VITALES
Frec. cardíaca: -, Frec. respiratoria: -, Temperatura: -, Peso: -, Talla: -,
IMC: 0.00 Sin clasificar, Perímetro cintura: -, Saturación O2: -, Filtración
glomerular: -, Estado al llegar: Muerto, Colaborador en la consulta: NO,
Usuario hidratado: NO, Aparentemente embriagado: NO
Tensión arterial: Sentado: 0 / 0 (Sin determinar), Acostado: 0 / 0, De pie: -,
Cúbito Lat.Izq.: 0 / 0

PROFESIONAL: [0442] LONDOÑO ARANGO ASTRID JOHANNA - NIT:
29663895 - Registro: 767447 - Especialidad: MEDICINA DE URGENCIAS Y
DOMICILIARIA
[765200302949] HOSPITAL RAUL OREJUELA BUENO E.S.E -URGENCIAS

DATOS DE IDENTIFICACION DEL USUARIO

HC: 36164981 CC 36164981 GARCIA DE MORALES BLANCA ALBEIDA Fem, 61 Años (26-Jun-1955)

Regimen: Subsidiado Empresa: EMSSANAR E.S.S. - Nivel: NIVEL 1 Numero de afiliación: 36164981

Residencia: CL 55A 45 29 - Teléfono: 3106401260, Barrio: URB. LOS CAJMITOS (Zona Urbana), Comuna: COMUNA 01, Zona: NORTE - Municipio: [76520]
PALMIRA

En caso de urgencia avisar a: OMAR MORALES (ESPOSO) - Dirección: - Teléfono:

Apertura TRIAGE del 16-Abr-2017 11:21 am: 61 Años

Id: 694822

Clasificación de triage
Urgencia

MOTIVO DE CONSULTA
paciente que ingresa a el servicio refiere que presenta dolor bajito refiere la hija que tiene una masa pelvicael dolor es agudo dificulta para deambular emeis inapetencia

ANTECEDENTES PERSONALES
NINGUNA

PROFESIONAL: [1070] ENF. MORALES BEDOYA ANGELA LIZETH - NIT: 1114823092 - Registro: 1114823092 - Especialidad: ATENCION DE ENFERMERIA EN URGENCIAS
[765200302949] HOSPITAL RAUL OREJUELA BUENO E.S.E -URGENCIAS

**Evolución del 16-Abr-2017 11:21 am: 61 Años

Id: 1066509

NOTAS ACLARATORIAS TRIAGE

EXÁMEN FÍSICO

Inspección general: NORMAL

Frec. cardiaca: 96, Frec. respiratoria: 22, Temperatura: 36.8°C, Peso: 80.0 Kgs., Talla: 156 cms., IMC: 32.87 Obesidad, Perímetro cintura: -, Saturación O2: 96.0%, Filtración glomerular: -, Estado al llegar: Consciente, Colaborador en la consulta: SI, Usuario hidratado: SI, Aparentemente embriagado: NO Tensión arterial: Sentado: 110 / 70 (Óptima / TA Media: 83), Acostado: -, De pie: -, Cúbito Lat Izq.: -

Escala Glasgow: 15/15 (Ocular:4. Verbal:5. Motora:6)

OBSERVACIONES

urg

Documento de venta asociado

CPS-2895962

Subsidiado: EMSSANAR E.S.S.

PROFESIONAL: [1070] ENF. MORALES BEDOYA ANGELA LIZETH - NIT: 1114823092 - Registro: 1114823092 - Especialidad: ATENCION DE ENFERMERIA EN URGENCIAS
[765200302949] HOSPITAL RAUL OREJUELA BUENO E.S.E -URGENCIAS

Apertura URGENCIAS del 16-Abr-2017 11:28 am: 61 Años

Id: 694840

MOTIVO DE CONSULTA
paciente que ingresa a el servicio refiere que presenta dolor bajito refiere la hija que tiene una masa pelvicael dolor es agudo dificulta para deambular emeis inapetencia

ENFERMEDAD ACTUAL
-PACIENTE CON CUADRO DE 7 MESES DE EVOLUCIÓN DE APARICIÓN DE MASA EN HIPOGASTRIO. TRAE ECOGRAFÍA QUE EVIDENCIA MASA ESCLEROTRÓFICA, PAREDES ENGROSADAS DE ESPESOR DE 5MM CON LITIASIS DE 22 MM EN SU INTERIOR. PELVIS CON EFECTO DE MASA MIXTA COMPLEJA, BORDES REGULARES, MIDE 12X8CM CONTENIDO LÍQUIDO CON ÚTERO FLOTANTE Y AREAS DE NECROBIOSIS. TIENE PENDIENTE REALIZACIÓN DE COLANGIORESONANCIA Y CITA AMBULATORIA CON MEDICINA GENERAL.

ANTECEDENTES PATOLÓGICOS
HTA

ANTECEDENTES QUIRÚRGICOS
HERNIORRAFIA UMBILICAL

ANTECEDENTES TOXICO-ALÉRGICO
NIEGA ALERGICOS.

ANTECEDENTES HOSPITALARIOS
NO REFIERE

ANTECEDENTES TRAUMÁTICOS
NO REFIERE

ANTECEDENTES FARMACOLÓGICOS
ATORVASTATINA 20*1
LOSARTAN 100*3
HCTZ 25*1
AMLODIPINO 5*3
ASA 100*1
COLCHICINA 0.5 C/48 HRS
ALOPURINOL 300*1

ANTECEDENTES INMUNOLÓGICOS
NO REFIERE

ANTECEDENTES GINECOLÓGICOS
Partos vaginales: -, Cesáreas: -, Abortos: -, Gravidez: -, Ectópicos: -, Nacidos vivos: 0, Nacidos muertos: 0, Ultimo parto: -, Menarca: -, Ciclo menstrual: -, Duración del ciclo: -, Menopausia: -, Inicio sexual: -, Compañeros sexuales: -, Embarazada: NO, Ultimo periodo: -, Edad gestacional: -, Fecha probable de parto: -, Colposcopias: -, Leucorrea: -, Historia de infertilidad: -, Ultima citología: -, Resultado citología: -
Otras observaciones: NO REFIERE

ANTECEDENTES FAMILIARES
NEGATIVO

ANTECEDENTES PLANIFICACIÓN
NEGATIVO

Enfermedades de Transmisión Sexual
NEGATIVO



E.S.E. HOSPITAL RAUL OREJUELA BUENO [765200302901]
NIT 815000316-9
Calle 36 No. 39-75 - TELS: 2733327 - FAX: 2733419 - MAIL: financiero@hob@hotmail.com
PALMIRA, VALLE DEL CAUCA

Lunes, 24-Abr-2017

IMPRESIÓN DE HISTORIA CLÍNICA

R-FAST 8.5e - SISTEMA INTEGRADO DE INFORMACION ADMINISTRATIVA, FINANCIERA Y ASISTENCIAL

Pág. 2 de 23

DATOS DE IDENTIFICACION DEL USUARIO

HC: 36164981 CC 36164981 GARCIA DE MORALES BLANCA ALBEIDA Fem, 61 Años (26-Jun-1955)

ANTECEDENTES REPRODUCTIVOS

Aborto hab./infertilidad: -- Retención placentaria: -- Neonatos > 4000 grs.: -- Neonatos < 2500 grs.: --
HTA en embarazo: -- Emb. múltiple/Cesárea: -- Mortinato/Muerte neonat.: -- Parto prolongado/difícil: --

ANTECEDENTES LABORALES

NEGATIVO

HÁBITOS

NEGATIVO

REVISIÓN POR SISTEMA

Digestivo: NORMAL
Cardiovascular: NORMAL
Respiratorio: NORMAL
ORL: NORMAL
Endocrino: NORMAL
Genito-urinario: NO SE EXAMINA
Hematopoyético: NORMAL
Osteo-muscular: NORMAL
Nervioso: NORMAL
Psicológico: NORMAL

** Comentarios de Apertura / Comentarios **

Comentario alusivo a la Historia:

MATERO PERINATAL

CONDICIONES ASOCIADAS

Qx. ginecológica previa / ectópico: -- Enfermedad renal crónica: --
Diabetes gestacional: --
Diabetes mellitus: -- Enfermedad cardíaca: --
Enfermedad infecciosa aguda: --
Enfermedad autoinmune: -- Anemia (Hb < 10g/L): --

EMBARAZO ACTUAL

Hemorragia 20 semanas o menos: -- Vaginal > 20 semanas: --
Embarazo prolongado (42 semanas): --
Hipertensión arterial: -- Ruptura prematura de membrana: --
Polihidramnios: --
Retardo de crecimiento intrauterino: -- Embarazo múltiple: --
Mala presentación: -- Isolinización RH: --

RIESGO PSICOSOCIAL

Tensión emocional: -- Humor depresivo: --
Síntomas neurovegetativos: --

SOPORTE FAMILIAR Y/O DEL COMPAÑERO

Comparte el tiempo: -- Comparte el espacio: --
Comparte el dinero: --

CONTROL PRENATAL

Edad gestacional: -- Frecuencia cardíaca fetal: --
Presentación fetal: --
Movimientos fetales: -- Valoración del cuello uterino: --
Edemas: --
Monitoreo fetal electrónico: --

SISTEMA GENITO-URINARIO

NORMAL

EXTREMIDADES Y PELVIS

NORMAL

SISTEMA OSTEOMUSCULAR

NORMAL

SISTEMA NEUROLÓGICO Y ESTADO MENTAL

NORMAL

PIEL

ICETERICA.

DIAGNÓSTICO

Documento de venta: 765200302901-CPS-2695982
Principal de ingreso a hospitalización: [K808] OTRAS COLELITIASIS -
Principal de consulta: [K808] OTRAS COLELITIASIS - Impresión diagnóstica
Principal de consulta: [R17X] ICTERICIA NO ESPECIFICADA - Impresión diagnóstica

Fecha de ingreso al servicio: 16-Abr-2017 11:26 am

Servicio de egreso: 0030 HOSPITALIZACIÓN GINECO-OBSTETRICIA

Fecha y hora de egreso: 24-Abr-2017 04:42 am

No se hicieron Remisiones

ANÁLISIS Y PLAN

PACIENTE CON CUADRO DE 7 MESES DE MASA PÉLVICA A ESTUDIO, YA VALORADA POR GINECOLOGÍA QUIEN SOLICITA TAC DE ABDOMEN (PENDIENTE RESULTADO) Y ANTIGENO CARCINOMBRIONARIO (PENDIENTE). ADICIONALMENTE PACIENTE CON ECOGRAFÍA ABDOMINAL QUE EVIDENCIA COLANGITIS Y COLELITIASIS, VISTA HACE CINCO DÍAS POR CIRUJANO GENERAL DE LA INSTITUCIÓN QUIEN INDICA

PROFESIONAL: [1092] GARZON HINCAPIE JUAN FELIPE - NIT: 1143947821 -
Registro: 1143947821 - Especialidad: MEDICINA DE URGENCIAS Y DOMICILIARIA

[]

**Evolución del 16-Abr-2017 11:28 am: 61 Años

Id: 1066544

EXÁMEN FÍSICO

Inspección general: PACIENTE EN ACEPTABLES CONDICIONES GENERALES, HEMODINAMICAMENTE ESTABLE.

Frec. cardíaca: 102, Frec. respiratoria: 22, Temperatura: 36.0°C, Peso: 80.0 Kgs., Talla: 156 cms., IMC: 32.87 Obsesidad, Perímetro cintura: --, Saturación O2: 96.0%, Filtración glomerular: --, Estado al llegar: Consciente, Colaborador en la consulta: NO, Usuario hidratado: NO, Aparentemente embriagado: NO, Tensión arterial: Sentado: 120 / 90 (Hipertensión, estadio 1 / TA Medla: 100), Acostado: 0 / 0, De pie: 0 / 0, Cúbito Lat.Izq.: 0 / 0

CABEZA Y CUELLO

NORMAL

CARA, OJOS, ORL

MUCOSAS HIDRATADAS, ESCLERAS ICTÉRICAS.

TÓRAX, CORAZÓN Y PULMONAR

RUIDOS CARDIACOS RÍTMICOS SIN SOPLOS, MURMULLO VESICULAR PRESENTE SIN AGREGADOS.

ABDÓMEN Y LUMBAR

DISTENDIDO, DOLOROSO A LA PALPACIÓN EN TODOS LOS CAMPOS, SIN SIGNOS DE IRRITACIÓN PERITONEAL.

Lunes, 24 de abril de 2017, 10:34:52 a.m.

R-FAST 8.5e

[TIC-A014-06 # estadística] ana.zuñiga



E.S.E. HOSPITAL RAUL OREJUELA BUENO [765200302901]

NIT 815000316-9

Calle 36 No. 39-75 - TELS: 2733327 - FAX: 2733419 - MAIL: financierohrob@hotmail.com

PALMIRA, VALLE DEL CAUCA

Lunes, 24-Abr-2017

IMPRESIÓN DE HISTORIA CLÍNICA

R-FAST 8.5e - SISTEMA INTEGRADO DE INFORMACION ADMINISTRATIVA, FINANCIERA Y ASISTENCIAL

Pág. 3 de 23

DATOS DE IDENTIFICACION DEL USUARIO

HC: 36164981

CC 36164981

GARCIA DE MORALES BLANCA ALBEIDA

Fem, 61 Años (26-Jun-1955)

ANÁLISIS Y PLAN

COLANGIORESONANCIA Y CITA CON CIRUGÍA GENERAL PRIORITARIA. HOY PACIENTE INGRESA POR EXACERBACIÓN DEL DOLOR. AL EXAMEN FÍSICO SE ENCUENTRA PACIENTE ICTÉRICA, CON DISTENSIÓN ABDOMINAL Y DOLOR EN TODOS LOS CUADRANTES ABDOMINALES. SE INDICA ANALGESIA, TOMA DE PERFIL HEPÁTICO, BILIRRUBINAS, HEMOGRAMA Y REVALORACIÓN CON RESULTADOS.

PLAN:

- OBSERVACIÓN
- TRAMADOL 50 MG IM
- HIOSCINA + DIPIRONA 1 AMPOLLA IM
- TAPON VENOSO HEPARINIZADO
- ALT, AST, FOSFATASA ALCALINA
- BILIRRUBINAS TOTALES, INDIRECTA
- HEMOGRAMA

Comentario de Evolucion / Comentario de Evolución

Comentario de Evolucion sobre la Historia:

Documento de venta asociado

CPS-2895982

Subsidiado: EMSSANAR E.S.S.

MATERO PERINATAL

- Diabetes mellitus: --
- Enfermedad infecciosa aguda: --
- Enfermedad autoinmune: --
- EMBARAZO ACTUAL
- Hemorragia 20 semanas o menos: --
- Embarazo prolongado (42 semanas): --
- Hipertensión arterial: --
- Polihidramnios: --
- Retardo de crecimiento Intrauterino: --
- Mala presentación: --
- RIESGO PSICOSOCIAL
- Tensión emocional: --
- Síntomas neurovegetativos: --
- SOPORTE FAMILIAR Y/O DEL COMPAÑERO
- Comparte el tiempo: --
- Comparte el dinero: --
- CONTROL PRENATAL
- Edad gestacional: --
- Presentación fetal: --
- Movimientos fetales: --
- Edemas: --
- Monitoreo fetal electrónico: --
- Enfermedad cardíaca: --
- Anemia (Hb < 10g/L): --
- Vaginal > 20 semanas: --
- Ruptura prematura de membrana: --
- Embarazo multiple: --
- Isomunización RH: --
- Humor depresivo: --
- Comperte el espacio: --
- Frecuencia cardíaca fetal: --
- Valoración del cuello uterino: --

SISTEMA GENITO-URINARIO

NORMAL

EXTREMIDADES Y PELVIS

NORMAL

SISTEMA OSTEOMUSCULAR

NORMAL

SISTEMA NEUROLÓGICO Y ESTADO MENTAL

NORMAL

PIEL

NORMAL

DIAGNÓSTICO

- Documento de venta: 765200302901-CPS-2895982
- Principal de ingreso a hospitalización: [K808] OTRAS COLELITIASIS -
- Principal de consulta: [K808] OTRAS COLELITIASIS - Impresión diagnóstica
- Principal de consulta: [R17X] ICTERICIA NO ESPECIFICADA - Impresión diagnóstica
- Fecha de ingreso al servicio: 16-Abr-2017 11:26 am
- Servicio de egreso: 0030 HOSPITALIZACION GINECO-OBSTETRICIA
- Fecha y hora de egreso: 24-Abr-2017 04:42 am
- No se hicieron Remisiones

ANÁLISIS Y PLAN

PARACLINICOS:

- HEMOGRAMA: WBC:11.6, ENUTROS.83.0, HGB:16.7, HCT:50.2, PLTS:262000
- FOSFATASA ALCALINA:2111
- AST:188
- ALT:64.8
- BILIRRUBINA D:2.5
- B IND:5.7
- B TOTAL:8.3

PROFESIONAL: [1092] GARZON HINCAPIE JUAN FELIPE - NIT: 1143947621 -
Registro: 1143947621 - Especialidad: MEDICINA DE URGENCIAS Y
DOMICILIARIA

[765200302949] HOSPITAL RAUL OREJUELA BUENO E.S.E -URGENCIAS

**Evolución del 16-Abr-2017 02:58 pm: 61 Años

Id: 1066660

EXÁMEN FÍSICO

Inspección general: NORMAL

Frec. cardíaca: 72, Frec. respiratoria: 19, Temperatura: 36.0°C, Peso: --,
Talla: --, IMC: 0.00 Sin clasificar, Perímetro cintura: --, Saturación O2: 98.0%,
Filtración glomerular: --, Estado al llegar: Consciente, Colaborador en la
consulta: SI, Usuario hidratado: SI, Aparentemente embriagado: NO
Tensión arterial: Sentado: 136 / 76 (Normal alta / TA Media: 96), Acostado:
--, De pie: --, Cúbito Lat.Izq.: --

CABEZA Y CUELLO

NORMAL

CARA, OJOS, ORL

NORMAL

TÓRAX, CORAZÓN Y PULMONAR

NORMAL

ABDÓMEN Y LUMBAR

NORMAL

MATERO PERINATAL

CONDICIONES ASOCIADAS

Qx. ginecológica previa / ectópico: -- Enfermedad renal crónica: --

Diabetes gestacional: --

Lunes, 24 de abril de 2017, 10:34:52 a.m.

R-FAST 8.5e

[TIC-A014-06 # estadística1] ana.zuñiga

267



E.S.E. HOSPITAL RAUL OREJUELA BUENO [765200302901]
NIT 815000316-9
Calle 36 No. 39-75 - TELS: 2733327 - FAX: 2733419 - MAIL: financiero@hob@hotmail.com
PALMIRA, VALLE DEL CAUCA

Lunes, 24-Abr-2017

IMPRESIÓN DE HISTORIA CLÍNICA

R-FAST 8.5e - SISTEMA INTEGRADO DE INFORMACION ADMINISTRATIVA, FINANCIERA Y ASISTENCIAL

Pág. 4 de 23

DATOS DE IDENTIFICACION DEL USUARIO

HC: 36164981 CC 36164981 GARCIA DE MORALES BLANCA ALBEIDA Fem, 61 Años (26-Jun-1955)

ANÁLISIS Y PLAN

PCT CON ANTECEDENTE DE COLELITIASIS Y POSIBLE CA DE OVARIO POR TAC ABDOMINAL. SE REVALORA EL CUAL DICE QUE CONTINUA CON SU DOLOR ABDOMINAL CONSTANTE EN REGION BAJA QUE SE REPENSETA EN REGION LUMBRAL TAMBIEN.

PLAN

MEPERIDINA AMP 10 MGR PASAR 3 CC EV
SS VALROA CON CIRUGIA GENERAL.

Comentario de Evolucion / Comentario de Evolución

Comentario de Evolucion sobre la Historia:

Documento de venta asociado

CPS-2895982

Subsidiado: EMSSANAR E.S.S.

PROFESIONAL: [0911] SAMUDIO MERCADO JONATHAN - NIT: 14698485 -
Registro: 767795 - Especialidad: MEDICINA DE URGENCIAS Y DOMICILIARIA
[765200302949] HOSPITAL RAUL OREJUELA BUENO E.S.E - URGENCIAS

**NOTAS DE ENFERMERIA del 16-Abr-2017 09:58 pm: 61 Años
Id: 1066871

EVOLUCIÓN

19:00 RECIBO PACIENTE EN SALA DE HOSPITALIZACION MUJERES ADULTA MAYOR DE 61 AÑOS DE EDAD CON UN DIAGNOSTICO CANCER OVARIO ? ASCITIS- COLEDOCOLITIASIS

EN HISTORIA CLINICA SE ENCUENTRA SOLO N POSICIÓN DE CUBITO SUPINO LATERAL DERECHO O IZQUIERDO SE ENCUENTRA CONSCIENTE Y ORIENTADO EN TIEMPO LUGAR PERSONA. SE OBSERVA CON LIQUIDOS EN MSD, ABDOMEN BLANDO DEPRECIBLE AL DOLOR MIEMBROS INFERIORES NO SE OBSERVA EDEMA NI LIMITACIONES AL MOVIMIENTO.

DURANTE NOCHE MAÑANA PACIENTE SE REALIZA HIGIENE Y CONFORT POR SUS PROPIOS MEDIOS O EN COMPAÑIA DE SU FAMILIAR SE ENCUENTRA CON DIETA NADA VIA ORAL TIENE PENDIENTE COLANGIORESONANCIA RESULTADO DE CA 125 - CARCIOEMBRIONARIO, PARACLINICOS.

QUEDA PACIENTE CONSCIENTE EN CAMILLA CON BARANDAS ALTAS EN BUEN ESTADO

EXÁMEN FÍSICO

Inspección general: PACIENTE APARENTEMENTE EN BUENAS CONDICIONES GENERALES.

Frec. cardiaca: 69, Frec. respiratoria: 17, Temperatura: 36.0°C, Peso: --, Talla: --, IMC: 0.00 Sin clasificar, Perímetro cintura: --, Saturación O2: 95.0%, Filtración glomerular: --, Estado al llegar: Consciente, Colaborador en la consulta: SI, Usuario hidratado: SI, Aparentemente embriagado: NO, Tensión arterial: Sentado: 110 / 80 (Optima / TA Media: 90), Acostado: --, De pie: --, Cúbito Lat.Izq.: --

PROFESIONAL: [0137] AE.VALENCIA CAICEDO LADY LORENA - NIT: 29680970 -
Registro: 764302 - Especialidad: ATENCION DE ENFERMERIA EN URGENCIAS
[765200302949] HOSPITAL RAUL OREJUELA BUENO E.S.E - URGENCIAS

**NOTAS DE ENFERMERIA del 17-Abr-2017 10:50 am: 61 Años
Id: 1067307

EVOLUCIÓN

7:00 RECIBO PTE EN SERVICIO DE URGENCIAS SALA DE OBSERVACION MUJERES CON UN DX DE CA DE OVARIOS + ASCITIS COLEDOCOLITIASIS PTE TRANQUILA CONSCIENTE ORIENTADA EN TLP CON VENA PERMEABLE PARA TTO SE LE REALIZAN CUIDADOS DE ENFERMERIA RESPECTIVOS Y ACTIVIDADES DE HIGIENE Y CONFORT, PTE Q DURANTE LA MAÑANA ES VALORADA POR MEDICO DE TURNO QUIEN ORDENA CONTINUAR TTO FARMACOLOGICO Y CON PENDIENTE LA COLANGIORESONANCIA PTE Q RECIBE Y TOLERA TTO FARMACOLOGICO COMPLETO, ELIMINA EXPONTANEO HACE DEPOSICION.

EXÁMEN FÍSICO

Inspección general: --

Frec. cardiaca: --, Frec. respiratoria: --, Temperatura: 36.0°C, Peso: --, Talla: --, IMC: 0.00 Sin clasificar, Perímetro cintura: --, Saturación O2: 98.0%, Filtración glomerular: --, Estado al llegar: Consciente, Colaborador en la consulta: SI, Usuario hidratado: SI, Aparentemente embriagado: NO, Tensión arterial: Sentado: 129 / 89 (Normal alta / TA Media: 102), Acostado: --, De pie: --, Cúbito Lat.Izq.: --

PROFESIONAL: [1037] AE. OCORO GINA MARCELA - NIT: 1113637607 -
Registro: 763703 - Especialidad: ATENCION DE ENFERMERIA EN URGENCIAS
[765200302949] HOSPITAL RAUL OREJUELA BUENO E.S.E - URGENCIAS

**NOTAS DE ENFERMERIA del 17-Abr-2017 06:05 pm: 61 Años
Id: 1067854

EVOLUCIÓN

19:00 DEJO PTE EN SERVICIO PTE QUE QUEDA EN GINECOLOGIA PTE EN COMPAÑIA DE FAMILIAR, PTE EN BUENAS CONDICIONES GENERALES NO PRESENTO SIGNOS DE ALARMA ASTA EL MOMENTO.PENDIENTE PARA MAÑANA UNA COLANGIORESONANCIA PARA MAÑANA EN SIRAD YA SE EXPLICA PREPARACION A LAS 5:00 AM ESTAR LISTA.

EXÁMEN FÍSICO

Inspección general: --

Frec. cardiaca: 70, Frec. respiratoria: --, Temperatura: --, Peso: --, Talla: --, IMC: 0.00 Sin clasificar, Perímetro cintura: --, Saturación O2: 98.0%, Filtración glomerular: --, Estado al llegar: Consciente, Colaborador en la consulta: SI, Usuario hidratado: SI, Aparentemente embriagado: NO, Tensión arterial: Sentado: 100 / 60 (Optima / TA Media: 73), Acostado: --, De pie: --, Cúbito Lat.Izq.: --

Lunes, 24 de abril de 2017, 10:34:52 a.m.

R-FAST 8.5e

[TIC-A014-06 # estadístico1] ana.zufilga



E.S.E. HOSPITAL RAUL OREJUELA BUENO [765200302901]
NIT 815000316-9
Calle 36 No. 39-75 - TELS: 2733327 - FAX: 2733419 - MAIL: financi@hrob@hotmail.com
PALMIRA, VALLE DEL CAUCA

Lunes, 24-Abr-2017

IMPRESIÓN DE HISTORIA CLÍNICA

R-FAST 8.5e - SISTEMA INTEGRADO DE INFORMACION ADMINISTRATIVA, FINANCIERA Y ASISTENCIAL

Pág. 5 de 23

DATOS DE IDENTIFICACION DEL USUARIO

HC: 36164981

CC 36164981

GARCIA DE MORALES BLANCA ALBEIDA

Fem, 61 Años (26-Jun-1955)

PROFESIONAL: [1037] AE. OCORO GINA MARCELA - NIT: 1113637607 -
Registro: 763703 - Especialidad: ATENCION DE ENFERMERIA EN URGENCIAS
[765200302949] HOSPITAL RAUL OREJUELA BUENO E.S.E -URGENCIAS

**NOTAS DE ENFERMERIA del 19-Abr-2017 11:58 pm: 61 Años
Id: 1070189

EVOLUCIÓN

19:00 RECIBO PACIENTE DE SEXO FEMENINA MAYOR DE EDAD EN SALA DE MDQX CONCIENTE Y ORIENTADA EN TIEMPO, LUGAR Y PERSONA, EN COMPAÑIA DE FAMILIAR CON VENA CANALIZADA CON LEV EN MSD CON UN DX DE: NEOPLASIA DE OVARIO. DURANTE EL TURNO RECIBE Y TOLERA TTO FARMACOLOGICO HASTA LAS 24 HORAS SIN NINGUNA REACCION ADVERSA DUERME EN INTERVALOS CORTOS SIGUE EN COMPAÑIA DE FAMILIAR. NO HAY ALTERACIONES DE LOS SIGNOS VITALES. 23:45 SE TRASLADA PACIENTE DE SALA DE MDQX A SALA DE MATERNIDAD EN SILLA DE RUEDAS HEMODINAMICAMENTE ESTABLE EN COMPAÑIA DEL CAMILLERO, LA FAMILIAR Y LA AUXILIAR DE TURNO SE CUMPLEN ORDENES MEDICAS HASTA EL MOMENTO. CON SIGNOS VITALES ESTABLES.

EXÁMEN FÍSICO

Inspección general: -

Frec. cardiaca: -, Frec. respiratoria: 20, Temperatura: -, Peso: -, Talla: -, IMC: 0.00 Sin clasificar, Perímetro cintura: -, Saturación O2: 98.0%, Filtración glomerular: -, Estado al llegar: Consciente, Colaborador en la consulta: SI, Usuario hidratado: SI, Aparentemente embriagado: NO
Tensión arterial: Sentado: 120 / 80 (Óptima / TA Media: 93), Acostado: -, De pie: -, Cúbito Lat.Izq.: -

PROFESIONAL: [0139] AE. VALENCIA DONCEI CLAUDIA PATRICIA - NIT: 66758856 - Especialidad: ATENCION DE ENFERMERIA EN URGENCIAS
[765200302949] HOSPITAL RAUL OREJUELA BUENO E.S.E -URGENCIAS

**NOTAS DE ENFERMERIA del 20-Abr-2017 00:25 am: 61 Años
Id: 1070198

EVOLUCIÓN

23:50 INGRESA PACIENTE A SALA DE MATERNIDAD EN SILLA DE RUEDAS TARIDA POR CAMILLERO PROCEDENTE DE HOSPITALIZACION 3ER PISO CONCIENTE, ALERTA, ORIENTADA EN TLP, PACIENTE CON UN DX: NEOPLASIA DE OVARIO, LEV PERMEABLES, PACIENTE RECIBIENDO Y TOLERANDO TTO FARMACOLOGICO.

PACIENTE QUE DURANTE LA NOCHE DUERME INTERVALOS LARGOS RECIBE Y TOLERA TRATAMIENTO FARMACOLOGICO, SIN COMPLICACIONES, NO CAMBIOS NEGATIVOS.

7:00 QUEDA PACIENTE EN LA UNIDAD CON SV ESTABLES, EN APARENTES BUENAS CONDICIONES GENERALES, CON ORDEN PENDIENTE DE CITOLOGICO, CITOQUIMICO, GRAM DE SECRECION

EXÁMEN FÍSICO

Inspección general: -

Frec. cardiaca: -, Frec. respiratoria: -, Temperatura: -, Peso: -, Talla: -, IMC: 0.00 Sin clasificar, Perímetro cintura: -, Saturación O2: -, Filtración glomerular: -, Estado al llegar: Consciente, Colaborador en la consulta: SI, Usuario hidratado: SI, Aparentemente embriagado: NO
Tensión arterial: Sentado: 120 / 80 (Óptima / TA Media: 93), Acostado: -, De pie: -, Cúbito Lat.Izq.: -

Documento de venta asociado

CPS-2695982

Subsidado: EMSSANAR E.S.S.

PROFESIONAL: [0461] AE. DIAZ GATTAN LUCIA BEATRIZ - NIT: 52853207 -
Registro: 6223 - Especialidad: ENFERMERIA MATERNO-PERINATAL
[765200302949] HOSPITAL RAUL OREJUELA BUENO E.S.E -URGENCIAS

**NOTAS DE ENFERMERIA del 20-Abr-2017 01:21 pm: 61 Años
Id: 1070761

EVOLUCIÓN

RECIBO PTE EN SERVICIO DE MATERNIDAD EN REGULAR ESTADO DE SALUD CON UN DX DE CA DE OVARIOS + ASCITIS COLEDOCOLITIASIS PTE TRANQUILA CONCIENTE ORIENTADA EN TLP CON VENA PERMEABLE PARA TTO SE LE REALIZAN CUIDADOS DE ENFERMERIA RESPETIVOS Y ACTIVIDADES DE HIGIENE Y CONFORT, PTE Q DURANTE LA MAÑANA ES VALORADA POR MEDICO DE TURNO QUIEN ORDENA CONTINUAR TTO FARMACOLOGICO Y CON PENDIENTE LA COLANGIORESONANCIA PTE Q RECIBE Y TOLERA TTO FARMACOLOGICO COMPLETO. PENDIENTE RESULTADO DE CITOQUIMICO DE UNA PARACENTESIS DE LIQUIDO ABDOMINAL

EXÁMEN FÍSICO

Inspección general: -

Frec. cardiaca: -, Frec. respiratoria: -, Temperatura: -, Peso: -, Talla: -, IMC: 0.00 Sin clasificar, Perímetro cintura: -, Saturación O2: -, Filtración glomerular: -, Estado al llegar: Consciente, Colaborador en la consulta: SI, Usuario hidratado: SI, Aparentemente embriagado: NO
Tensión arterial: Sentado: 110 / 60 (Óptima / TA Media: 75), Acostado: -, De pie: -, Cúbito Lat.Izq.: -

PROFESIONAL: [0197] AE. FRANCO GONZALEZ LUZ MERY - NIT: 31177105 -
Especialidad: ENFERMERIA MATERNO-PERINATAL
[765200302949] HOSPITAL RAUL OREJUELA BUENO E.S.E -URGENCIAS

**NOTAS DE ENFERMERIA del 20-Abr-2017 04:51 pm: 61 Años
Id: 1071013

EVOLUCIÓN

RECIBO PTE EN SERVICIO DE MATERNIDAD EN REGULAR ESTADO DE

lunes, 24 de abril de 2017, 10:34:52 a.m.

R-FAST 8.5e

[TTC-A014-06 # estadística] ana.zufiiga



E.S.E. HOSPITAL RAUL OREJUELA BUENO [765200302901]
NIT 615000316-9
Calle 36 No. 39-75 - TELS: 2733327 - FAX: 2733419 - MAIL: financi@hrob@hotmail.com
PALMIRA, VALLE DEL CAUCA

Lunes, 24-Abr-2017

IMPRESIÓN DE HISTORIA CLÍNICA

R-FAST 8.5e - SISTEMA INTEGRADO DE INFORMACION ADMINISTRATIVA, FINANCIERA Y ASISTENCIAL

Pág. 6 de 23

DATOS DE IDENTIFICACION DEL USUARIO

HC: 36164981

CC 36164981

GARCIA DE MORALES BLANCA ALBEIDA Fem, 61 Años (26-Jun-1955)

EVOLUCIÓN

SALUD CON UN DX DE CA DE OVARIOS + ASCITIS COLEDOCOLITIASIS PTE TRANQUILA CONSCIENTE ORIENTADA EN TIEMPO, LUGAR Y PERSONA, CON L.E.V. PERMEABLES PARA TTO SE LE REALIZAN CUIDADOS DE ENFERMERIA RESPETIVOS, PTE QUE DURANTE LA TARDE PASA EN REGULARES CONDICIONES GENERALES, SIGNOS VITALES ESTABLES, RECIBE VIA ORAL EN POCA CANTIDAD, SE LE COLOCA SONTA VESICAL A CISTOFLO POR NO ELIMINAR EXPONTANEO Y POR ORDEN MEDICA. PTE. QUE RECIBE Y TOLERA TTO. FARMACOLOGICO COMPLETO, PENDIENTE RESULTADO DE CITOQUIMICO DE UNA PARACENTESIS DE LIQUIDO ABDOMINAL Y TOMA DE COLANGIORESONANCIA.

EXÁMEN FÍSICO

Inspección general: --

Frec. cardiaca: 88, Frec. respiratoria: 24, Temperatura: 36.5°C, Peso: --, Talla: --, IMC: 0.00 Sin clasificar, Perímetro cintura: --, Saturación O2: --, Filtración glomerular: --, Estado al llegar: Consciente, Colaborador en la consulta: SI, Usuario hidratado: SI, Aparentemente embriagado: NO, Tensión arterial: Sentado: 110 / 80 (Optima / TA Media: 90), Acostado: --, De pie: --, Cúbito Lat.Izq.: --

EXÁMEN FÍSICO

Tensión arterial: Sentado: 110 / 60 (Optima / TA Media: 76), Acostado: --, De pie: --, Cúbito Lat.Izq.: --

Documento de venta asociado

CPS-2895982

Subsidiado: EMSSANAR E.S.S.

PROFESIONAL: [0262] AE. PEÑA PAULA ANDREA - NIT: 29679536 - Registro: 29679536 - Especialidad: ATENCION DE ENFERMERIA EN URGENCIAS [765200302949] HOSPITAL RAUL OREJUELA BUENO E.S.E -URGENCIAS

**NOTAS DE ENFERMERIA del 21-Abr-2017 07:18 am: 61 Años
Id: 1071267

EVOLUCIÓN

7:00 RECIBO PACIENTE EN SALA DE MATERNIDAD CONSCIENTE, ALERTA, ORIENTADA EN TLP, CON LEV PERMEABLES, O2 POR CANULA NASAL, PACIENTE CON UN DX: NEOPLASIA DE OVARIO, SVC DRENANDO ORINA COLURICA, RECIBE Y TOLERA TTO FARMACOLOGICO, LA VIA ORAL, ELIMINA ESPONTANEO, REFIERE DOLOR DE CABEZA SV ESTABLES 8:45 PACIENTE VX POR LA DRA MUÑOZ QUIEN INDICA QUE LA PACIENTE SEA VX POR EL CX DE TURNO PARA REALIZAR PUNCION PERITONEAL 10:15 PACIENTE VX POR EL DR YUSTY QUIEN REALIZA PUNCION ABDOMINAL Y DEJA DRENAJE A VIAFLEX. REFIERE QUE LA PACIENTE SE ENCUENTRA EN ESTADO DELICADO Y QUE EN CUALQUIER MOMENTO PUEDE REALIZAR CODIGO, SUGIERE QUE LA FAMILIA TENGA INFORMACION SOBRE AUTORIZACION DE REANIMACION. SE COLOCA O2 POR MASCARA DE NO REHINALACION. PACIENTE QUE DURANTE LA MAÑANA PASA EN REGULARES CONDICIONES GENERALES RECIBE Y TOLERA TRATAMIENTO FARMACOLOGICO, SIN COMPLICACIONES, ELIMINA ESPONTANEO. 13:00 QUEDA PACIENTE EN LA UNIDAD PENDIENTE CODIGO DE REMISION, REPORTE DE CITOQUIMICO, MARCADORES TUMORALES, CODIGO DE REMISION A III NIVEL.

EXÁMEN FÍSICO

Inspección general: --

Frec. cardiaca: --, Frec. respiratoria: --, Temperatura: --, Peso: --, Talla: --, IMC: 0.00 Sin clasificar, Perímetro cintura: --, Saturación O2: --, Filtración glomerular: --, Estado al llegar: Consciente, Colaborador en la consulta: SI, Usuario hidratado: SI, Aparentemente embriagado: NO, Tensión arterial: Sentado: 110 / 60 (Optima / TA Media: 76), Acostado: --, De pie: --, Cúbito Lat.Izq.: --

Documento de venta asociado

CPS-2895982

Subsidiado: EMSSANAR E.S.S.

PROFESIONAL: [0844] AE. VELASQUEZ HERNANDEZ LILIANA - NIT: 66756959 - Registro: 760046 - Especialidad: ATENCION DE ENFERMERIA EN URGENCIAS [765200302949] HOSPITAL RAUL OREJUELA BUENO E.S.E -URGENCIAS

**NOTAS DE ENFERMERIA del 20-Abr-2017 10:12 pm: 61 Años
Id: 1071116

EVOLUCIÓN

RECIBO PACIENTE EN SALA DE MATERNIDAD CONSCIENTE ORIENTADA EN TLP EN COMPAÑIA DEL FAMILIAR TOLERANDO OXIGENO A MEDIO AMBIENTE DX NEOPLASIA DE OVARIO X ECO+COLELITIASIS SE OBSERV CON VENA CANALIZADA EN MSI CON LIQUIDOS ENDOVENOSOS PERMEABLES EN MSI CON SONTA VESICAL A LIBRE DRENAJE CONECTADA A CISTOFLO PTE QUE DURANTE LA NOCHE SE OBSERVA CON DIFICULTAD RESPIRATORIA ALETEO NASAL SE COLOCA SATURADOR EL CUAL MARCA 90% SE ADMINISTRA OXIGENO POR CANULA NASAL A 3 LTX' SE EXPLICA AL FAMILIAR Y AL PTE LA IMPORTANCIA DE TENERLO PUESTO Y NO RETIRARLO, RECIBE Y TOLERA EL TRTAMIENTO FARMACOLOGICO SIN COMPLICACIONES DUERME INTERVALOS CORTOS ELIMINA POR SONTA VESICAL 1000 CC DE ORINA OSCURA QUEDAPTE EN CAMA CONSCIENTE ORIENTAD CON LIQUIDOS ENDOVENOSOS Y OXIGENO POR CANULA PENDIENTE REPORTE DE CITOQUIMICO DE LIQUIDO PERITONEAL, MARCADORES TUMORALES Y CODIGO DE REMISION A NIVEL III, TOMA DE COLANGIORESONANCIA

EXÁMEN FÍSICO

Inspección general: --

Frec. cardiaca: --, Frec. respiratoria: --, Temperatura: --, Peso: --, Talla: --, IMC: 0.00 Sin clasificar, Perímetro cintura: --, Saturación O2: --, Filtración glomerular: --, Estado al llegar: Consciente, Colaborador en la consulta: SI, Usuario hidratado: SI, Aparentemente embriagado: NO

Lunes, 24 de abril de 2017, 10:34:52 a.m.

R-FAST 8.5e

[TIC-A014-06 # estadística] ana.zuñiga



E.S.E. HOSPITAL RAUL OREJUELA BUENO [765200302901]
NIT 815000316-9
Calle 36 No. 39-75 - TELS: 2733327 - FAX: 2733419 - MAIL: finanzierohob@hotmail.com
PALMIRA, VALLE DEL CAUCA

Lunes, 24-Abr-2017

IMPRESIÓN DE HISTORIA CLÍNICA

R-FAST 8.5e - SISTEMA INTEGRADO DE INFORMACION ADMINISTRATIVA, FINANCIERA Y ASISTENCIAL

Pág. 7 de 23

DATOS DE IDENTIFICACION DEL USUARIO

HC: 36164981

CC 36164981

GARCIA DE MORALES BLANCA ALBEIDA

Fem, 61 Años (26-Jun-1955)

PROFESIONAL: [0461] AE. DIAZ GAITAN LUCIA BEATRIZ - NIT: 52853207 -
Registro: 6223 - Especialidad: ENFERMERIA MATERNO-PERINATAL
[765200302949] HOSPITAL RAUL OREJUELA BUENO E.S.E -URGENCIAS

****NOTAS DE ENFERMERIA del 21-Abr-2017 02:35 pm: 61 Años**
Id: 1071813

EVOLUCIÓN

RECIBO PACIENTE EN SALA DE MATERNIDAD CONCIENTE, ALERTA, ORIENTADA EN TLP, CON LEV PERMEABLES, OXIGENO POR MASCARA DE NO REHINALACION, PACIENTE CON UN DX: NEOPLASIA DE OVARIO, SVC DRENANDO ORINA COLORICA, RECIBE Y TOLERA TTO FARMACOLOGICO, LA VIA ORAL, ELIMINA ESPONTANEO, REFIERE DOLOR DE CABEZA SV ESTABLES

SE OBSERVA DREN A NIVEL FLANCO DERECHO CON DREN CONECTADO A VIAFLES, SE OBSERVA SIN NADA.

PACIENTE QUE DURANTE LA TARDE PASA EN REGULARES CONDICIONES GENERALES RECIBE Y TOLERA TRATAMIENTO FARMACOLOGICO, SIN COMPLICACIONES, ELIMINA POR Sonda ORINA COLORICA.

QUEDA PACIENTE EN LA UNIDAD PENDIENTE CODIGO DE REMISION, REPORTE DE CITOQUIMICO, MARCADORES TUMORALES, CODIGO DE REMISION A III NIVEL.

EXÁMEN FÍSICO

Inspección general: PTE ALERTA

Frec. cardiaca: 78, Frec. respiratoria: 18, Temperatura: 36.6°C, Peso: -, Talla: -, IMC: 0.00 Sin clasificar, Perímetro cintura: -, Saturación O2: -, Filtración glomerular: -, Estado al llegar: Consciente, Colaborador en la consulta: SI, Usuario hidratado: SI, Aparentemente embriagado: NO
Tensión arterial: Sentado: 110 / 60 (Óptima / TA Media: 76), Acostado: -, De pie: -, Cúbito Lat.Izq.: -

Documento de venta asociado

CPS-2895982

Subsidiado: EMSSANAR E.S.S.

PROFESIONAL: [0111] AE. LOPEZ LARA SUSANA - NIT: 31167742 - Registro: 30349 - Especialidad: ATENCION DE ENFERMERIA EN URGENCIAS
[765200302949] HOSPITAL RAUL OREJUELA BUENO E.S.E -URGENCIAS

****NOTAS DE ENFERMERIA del 21-Abr-2017 10:56 pm: 61 Años**
Id: 1072170

EVOLUCIÓN

RECIBO PTE EN SERVICIO DE MATERNIDAD EN REGULAR ESTADO DE SALUD CON UN DX DE CA DE OVARIOS + ASCITIS COLEDOCOLITIASIS PTE TRANQUILA CONCIENTE ORIENTADA EN TIEMPO, LUGAR Y PERSONA, CON L.E.V. PERMEABLES, CON Sonda VESICAL A CISTOFLO, CON DREN

EVOLUCIÓN

ABDOMINAL POR EL CUAL NO DRENA NADA, SE LE REALIZAN CUIDADOS DE ENFERMERIA RESPETIVOS, PTE QUE DURANTE LA NOCHE PASA EN REGULARES CONDICIONES GENERALES, SIGNOS VITALES ESTABLES, RECIBE VIA ORAL EN POCA CANTIDAD, PTE. QUE RECIBE Y TOLERA TTO. FARMACOLOGICO COMPLETO, PENDIENTE RESULTADO DE CITOQUIMICO DE UNA PARACENTESIS DE LIQUIDO ABDOMINAL Y TOMA DE COLANGIORESONANCIA.

EXÁMEN FÍSICO

Inspección general: -

Frec. cardiaca: 88, Frec. respiratoria: 24, Temperatura: 36.0°C, Peso: -, Talla: -, IMC: 0.00 Sin clasificar, Perímetro cintura: -, Saturación O2: -, Filtración glomerular: -, Estado al llegar: Consciente, Colaborador en la consulta: SI, Usuario hidratado: SI, Aparentemente embriagado: NO
Tensión arterial: Sentado: 130 / 70 (Normal alta / TA Media: 90), Acostado: -, De pie: -, Cúbito Lat.Izq.: -

PROFESIONAL: [0844] AE. VELASQUEZ HERNANDEZ LILIANA - NIT: 66756959 - Registro: 760046 - Especialidad: ATENCION DE ENFERMERIA EN URGENCIAS
[765200302949] HOSPITAL RAUL OREJUELA BUENO E.S.E -URGENCIAS

****NOTAS DE ENFERMERIA del 22-Abr-2017 10:33 am: 61 Años**
Id: 1072387

EVOLUCIÓN

7:00 RECIBO PACIENTE EN SALA DE MATERNIDAD CONCIENTE, ALERTA, ORIENTADA EN TLP, CON LEV PERMEABLES, O2 POR MASCARA DE NO REHINALACION A 10LTRS X MIN, PACIENTE CON UN DX: NEOPLASIA DE OVARIO, SVC DRENANDO ORINA COLORICA, RECIBE Y TOLERA TTO FARMACOLOGICO, LA VIA ORAL EN POCA CANTIDAD, ELIMINA ESPONTANEO, REFIERE DOLOR DE CABEZA SV ESTABLES

9:00 PACIENTE Vx POR LA DRA PALADINES QUIEN INDICA QUE LA PACIENTE CONTINUA IGUAL MANEJO

PACIENTE QUE DURANTE LA MAÑANA PASA EN REGULARES CONDICIONES GENERALES RECIBE Y TOLERA TRATAMIENTO FARMACOLOGICO, SIN COMPLICACIONES.

13:00 QUEDA PACIENTE EN LA UNIDAD EN COMPAÑIA DE FAMILIAR PENDIENTE CODIGO DE REMISION, REPORTE DE MARCADORES TUMORALES, CODIGO DE REMISION A III NIVEL.

EXÁMEN FÍSICO

Inspección general: -

Frec. cardiaca: -, Frec. respiratoria: -, Temperatura: -, Peso: -, Talla: -, IMC: 0.00 Sin clasificar, Perímetro cintura: -, Saturación O2: -, Filtración glomerular: -, Estado al llegar: Consciente, Colaborador en la consulta: SI, Usuario hidratado: SI, Aparentemente embriagado: NO
Tensión arterial: Sentado: 120 / 60 (Óptima / TA Media: 80), Acostado: -, De pie: -, Cúbito Lat.Izq.: -

Documento de venta asociado

CPS-2895982

Subsidiado: EMSSANAR E.S.S.



E.S.E. HOSPITAL RAUL OREJUELA BUENO [765200302901]
NIT 815000316-9
Calle 36 No. 39-75 - TELS: 2733327 - FAX: 2733419 - MAIL: financierohrob@hotmail.com
PALMIRA, VALLE DEL CAUCA

Lunes, 24-Abr-2017

IMPRESIÓN DE HISTORIA CLÍNICA

R-FAST 8.5e-- SISTEMA INTEGRADO DE INFORMACION ADMINISTRATIVA, FINANCIERA Y ASISTENCIAL

Pág. 8 de 23

DATOS DE IDENTIFICACION DEL USUARIO

HC: 36164981

CC 36164981

GARCIA DE MORALES BLANCA ALBEIDA

Fem, 61 Años (26-Jun-1955)

PROFESIONAL: [0461] AE. DIAZ GAITAN LUCIA BEATRIZ - NIT: 52853207 -
Registro: 6223 - Especialidad: ENFERMERIA MATERNO-PERINATAL
[765200302949] HOSPITAL RAUL OREJUELA BUENO E.S.E -URGENCIAS

****NOTAS DE ENFERMERIA del 22-Abr-2017 05:58 pm: 61 Años**
Id: 1072711

EVOLUCIÓN

RECIBO PACIENTE EN SALA DE HOSPITALIZACION MUJERES ADULTA MAYOR DE 61 AÑOS DE EDAD CON UN DIAGNOSTICO CANCER OVARIO ? ASCITIS- COLEDOCOLITIASIS
EN HISTORIA CLINICA SE ENCUENTRA EN POSICIÓN SEMIFOWLER CON OXIGENO DE MASCARA DE NO REINALACION SE OBSERVA EN MAL ESTADO DE SALUD EN COMPAÑIA DE DOS FAMILIARES ORDENADOS POR LA JEFE DE TURNO CON Sonda VESICAL Y DREN EN PARED ABDOMINAL DE UNA PARASITESIS REALIZADO POR EL CIRUJANO CON PENDIENTE CODIGO DE REMISION A UN TERCER NIVEL PACIENTE QUE SE LE SUMINISTRA TTO FARMACOLOGICO Y LO TOLERA. QUEDA PACIENTE EN SALA DE MATERNIDAD EN COMPAÑIA DE DOS FAMILIARES EN POSICION SEMIFOWLER Y DRENANDO EN Sonda VESICAL 300CC DE ORINA HEMATURICA Y EL DREN ABDOMINAL NO HA DRENADO SE TOMAN SIGNOS VITALES DE TA 120 -70

EXÁMEN FÍSICO

Inspección general: --

Frec. cardiaca: --, Frec. respiratoria: --, Temperatura: --, Peso: --, Talla: --, IMC: 0.00 Sin clasificar, Perímetro cintura: --, Saturación O2: --, Filtración glomerular: --, Estado al llegar: Consciente, Colaborador en la consulta: SI, Usuario hidratado: SI, Aparentemente embriagado: NO
Tensión arterial: Sentado: 120 / 70 (Óptima / TA Media: 86), Acostado: --, De pie: --, Cúbito Lat.Izq.: --

Documento de venta asociado

CPS-2895982

Subsidiado: EMSSANAR E.S.S.

PROFESIONAL: [0197] AE.FRANCO GONZALEZ LUZ MERY - NIT: 31177105 -
Especialidad: ENFERMERIA MATERNO-PERINATAL
[765200302949] HOSPITAL RAUL OREJUELA BUENO E.S.E -URGENCIAS

****NOTAS DE ENFERMERIA del 22-Abr-2017 11:14 pm: 61 Años**
Id: 1072834

EVOLUCIÓN

RECIBO PACIENTE EN SALA DE HOSPITALIZACION EN COMPAÑIA DEL FAMILIAR SE OBSERVA EN REGULARES CONDICIONES ESTUPOROSA CON OXIGENO POR MASCARA DE NO REINHACION A 15 LITROS POR MINUTO CON VENA CANALIZADA CON LIQUIDOS ENDOVENOSOS PERMEABLES SIN SIGNOS DE EDEMA NI FLEBITIS DX CA DE OVARIO CON Sonda VESICAL A

EVOLUCIÓN

LIBRE DRENAJE CONECTADO A CISTOFLO ORINA HEMATURICAPENDIENTE REPORTE DE MARCADORES TUMORALES REMISION A NIVEL III
PTE QUE DURANTE LA NOCHE PASA EN REGULARES CONDICIONES SE OBSERVA CON DIFICULTAD RESPIRATORIA SE INFORMA A LA GINECOLOGA DE TURNO LA DRA PALADINES QUIEN EXPLICA ALOS FAMILIARES LAS CONDICIONES DELA PACIENTE LOS CULES FIRMAN CONCENTIMIENTO DE DESESTIMIENTO
PTE QUE DURANTE LA NOCHE PSA EN REGULARES CONDICIONES RECIBE Y TOLERA EL TRTAMIENTO FARMACOLOGICO PRESENTA EN VARIAS OCACIONES HEMATENESIS SE ADMINISTRA METOCLOPRAMIDA 1 AMP EV POR ORDEN DE LA DRA PALADINES ASPIRAN SECRECIONES POR BOCA NO ELIMINA POR SOMNDA VESICAL NI POR DREN
QUEDA EN CAMA EN COMPAÑIA DEL FAMILIAR EN REGULARE CONDICIONES CON OXIGENO POR MASCARA DE NO REHINALACION VENA CANALIZADA CON LIQUIDOS EV PERMEABLES PENDIENTE REPORTE DE MARCADORES TUMORALES Y CODIGO DE REMISION A NIVEL III

EXÁMEN FÍSICO

Inspección general: --

Frec. cardiaca: --, Frec. respiratoria: --, Temperatura: --, Peso: --, Talla: --, IMC: 0.00 Sin clasificar, Perímetro cintura: --, Saturación O2: --, Filtración glomerular: --, Estado al llegar: Consciente, Colaborador en la consulta: SI, Usuario hidratado: SI, Aparentemente embriagado: NO
Tensión arterial: Sentado: 140 / 90 (Hipertensión, estado 1 / TA Media: 106), Acostado: --, De pie: --, Cúbito Lat.Izq.: --

Documento de venta asociado

CPS-2895982

Subsidiado: EMSSANAR E.S.S.

PROFESIONAL: [0262] AE. PEÑA PAULA ANDREA - NIT: 29679536 - Registro: 29679536 - Especialidad: ATENCION DE ENFERMERIA EN URGENCIAS
[765200302949] HOSPITAL RAUL OREJUELA BUENO E.S.E -URGENCIAS

****NOTAS DE ENFERMERIA del 23-Abr-2017 12:57 pm: 61 Años**
Id: 1073143

EVOLUCIÓN

RECIBO PTE EN SERVICIO DE MATERNIDAD EN REGULAR ESTADO DE SALUD CON UN DX DE CA DE OVARIOS + ASCITIS COLEDOCOLITIASIS PTE INCONCIENTE, ESTUPOROSA, NO RESPONDE AL LLAMADO, CON OXIGENO POR CAMARA DE REINALACION A 5 LITROS POR MINUTO, CON Sonda VESICAL A CISTOFLO Y CON DREN ABDOMINAL POR EL CUAL NO ESTA DRENANDO, CON L.E.V. PERMEABLES, SE LE REALIZAN CUIDADOS DE ENFERMERIA RESPETIVOS, LIMPIEZA Y CONFORT, SE OBSERVAN GENITALES MUY QUEMADOS SE LE LIMPIA Y SE LE APLICA CREMA. PTE QUE DURANTE EL DIA PASA EN MUY REGULARES CONDICIONES GENERALES, PRESENTA HEMATEMESIS EN CONCHO DE CAFE Y MATERIAL BILIOSO OSCURO, SE OBSERVA MUY EDEMATIZADA. LA FAMILIA NO PERMITE QUE SE LE TOMEN SIGNOS VITALES, NO RECIBE VÍA ORAL, PTE. QUE RECIBE Y TOLERA TTO. FARMACOLOGICO COMPLETO.
QUEDA PTE. EN CAMA EN SALA DE MATERNIDAD, CON L.E.V. PERMEABLES,

lunes, 24 de abril de 2017, 10:34:52 a.m.

R-FAST 8.5e

[TIC-A014-06 # estadística] ana.zuñiga



E.S.E. HOSPITAL RAUL OREJUELA BUENO [765200302901]
NIT 815000316-9
Calle 36 No. 39-75 - TELS: 2733327 - FAX: 2733419 - MAIL: financierohrob@hotmail.com
PALMIRA, VALLE DEL CAUCA

Lunes, 24-Abr-2017

IMPRESIÓN DE HISTORIA CLÍNICA

R-FAST 8.5e - SISTEMA INTEGRADO DE INFORMACION ADMINISTRATIVA, FINANCIERA Y ASISTENCIAL

Pág. 9 de 23

DATOS DE IDENTIFICACION DEL USUARIO

HC: 36164981 CC 36164981 GARCIA DE MORALES BLANCA ALBEIDA Fem, 61 Años (26-Jun-1955)

EVOLUCIÓN

CON Sonda Vesical a Cistoflo por la cual no elimina nada, con oxígeno por cámara de reinalación a 5 litros x minuto y con dren abdominal por el cual tampoco elimina nada. Pendiente resultado de citoquímico de una paracentesis de líquido abdominal, toma de colangiografía y remisión a tercer nivel.

EXÁMEN FÍSICO

Inspección general: -

Frec. cardíaca: 94, Frec. respiratoria: 24, Temperatura: 36.0°C, Peso: -, Talla: -, IMC: 0.00 Sin clasificar, Perímetro cintura: -, Saturación O2: -, Filtración glomerular: -, Estado al llegar: Consciente, Colaborador en la consulta: SI, Usuario hidratado: SI, Apparentemente embriagado: NO, Tensión arterial: Sentado: 140 / 90 (Hipertensión, estadio 1 / TA Media: 106), Acostado: -, De pie: -, Cúbito Lat. Izq.: -

EXÁMEN FÍSICO

Usuario hidratado: SI, Apparentemente embriagado: NO, Tensión arterial: Sentado: 100 / 60 (Óptima / TA Media: 73), Acostado: -, De pie: -, Cúbito Lat. Izq.: -, Documento de venta asociado: CPS-2895982, Subsidiado: EMSSANAR E.S.S.

PROFESIONAL: [0461] AE. DIAZ GAITAN LUCIA BEATRIZ - NIT: 52853207 - Registro: 6223 - Especialidad: ENFERMERIA MATERNO-PERINATAL [765200302949] HOSPITAL RAUL OREJUELA BUENO E.S.E -URGENCIAS

Apertura HISTORIA CLINICA ESPECIALISTA (URGENCIAS - HOSPITALIZACION) del 16-Abr-2017 04:53 pm: 61 Años
Id: 694923

PROFESIONAL: [0844] AE. VELASQUEZ HERNANDEZ LILIANA - NIT: 66756959 - Registro: 760046 - Especialidad: ATENCION DE ENFERMERIA EN URGENCIAS [765200302949] HOSPITAL RAUL OREJUELA BUENO E.S.E -URGENCIAS

**NOTAS DE ENFERMERIA del 23-Abr-2017 11:51 pm: 61 Años
Id: 1073449

EVOLUCIÓN

19:00 RECIBO PACIENTE EN SALA DE MATERNIDAD EN COMPAÑIA DE DOS FAMILIARES PACIENTE ESTUPOROSA, CON LEV PERMEABLES, O2 POR MASCARA DE NO REINALACION A 10LTRS X MIN, PACIENTE CON UN DX: NEOPLASIA DE OVARIO, SE OBSERVA MUCOSA ORAL LACERADA SE OBSERVA ACUMULO DE SECRECION EN BOCA, SVC DRENANDO ORINA CULORICA EN MUY POCA CANTIDAD, DRENAGE ABDOMINAL A VIAFLEX EL CUAL NO HA DRENANDO NADA, EDEMA GENERALIZADO, RECIBE Y TOLERA TTO FARMACOLOGICO, NVO.

22:30 CON AUTORIZACION DE LA JEFE DE TURNO SE ASPIRAN SECRECIONES POR BOCA SE OBTIENE MATERIAL SANGUINOLIENTO ESPESO. PACIENTE CON AUTORIZACION DE NO REANIMACION.

01:30 SE OBSERVA PACIENTE PALIDA REALIZANDO PERIODOS DE APNEA SE AUMENTA FLUJO DE O2 POR MASCARA A 11LTR X MIN. SE CONTROLA TA 90/50MMHG, FC 61x MIN, FR 16x MIN, SAT: 96%.

3:22 RECIBO LLAMADO DE FAMILIARES QUIEN INDICAN QUE LA PACIENTE RESPIRA MUY POCO, SE CONTROLA SIGNOS VITALES LOS CUALES NO SE PERSIBEN SE REALIZA LLAMADO A LA JEFE DE TURNO, Y LA DRA LONDOÑO QUIEN EXPLICA A LOS FAMILIARES QUE LA PACIENTE FALLECIO SE PROCEDE A REALIZAR PAPELEO PERTINENTE SE ENTREGA ACTA DE DEFUNCION A LA HIDA QUE SE ENCONTRABA AL MOMENTO CON LA FALLECIDA, SE LLAMA AL CAMILLERO QUIEN LA TRASLADA A LA MORGUE SE ENTREGA HISTORIA CLINICA COMPLETA A LA CAJA DE URGENCIAS.

EXÁMEN FÍSICO

Inspección general: -

Frec. cardíaca: -, Frec. respiratoria: -, Temperatura: -, Peso: -, Talla: -, IMC: 0.00 Sin clasificar, Perímetro cintura: -, Saturación O2: -, Filtración glomerular: -, Estado al llegar: Consciente, Colaborador en la consulta: SI,

MOTIVO DE CONSULTA

"ME VOLIVÓ A DOLER EL ESTOMAGO"

ENFERMEDAD ACTUAL

PACIENTE DE 61 AÑOS DE EDAD CONOCIDA POR EL SERVICIO DE CIRUGIA GENERAL POR PRESENTAR UNA ASCITIS, QUE ACTUALMENTE SE ENCUENTRA EN ESTUDIO, CON REPORTE DE ECOGRAFIA DEL 21 DE MARZO DEL 2017 LA CUAL DESCRIBE VESICULA ESCLEROATROFICA, CON PAREDES ENGROSADAS DE ESPESOR 5MM CON LITIASIS DE 22MM EN SU INTERIOR, VIA BILIAR SIN DILATACIONES, ADEMAS LLAMA LA ATENCION EN PELVIS IMAGEN CON EFECTO DE MASA MIXTA COMPLEJA, DE BORDES REGULARES, QUE MIDE APROXIMADAMENTE 12X8 CMS -30% CONTENIDO SOLIDO -70% CONTENIDO LIQUIDO CON UTERO FLOTANTE Y AREAS DE NECROBIOSIS RECOMIENDAD DESCARTAR CA DE OVARIO. CONCLUYE COLECISTOPATIA ESCLEROATROFICA LITIASICA. CONSULTA EL DIA DE HOY PRO PRESENTA CUADRO DE 1 DIA DE EVOLUCION CONSISTENTE EN DOLOR REFERIDO EN EPIGASTRIO Y MESOGASTRIO, ASOCIADO CON 2 EPISODIOS EMETICOS DE CONTENIDO ALIMENTARIO, ADEMAS ALZASTERMICAS NO CUANTIFICADAS ESCALOFRIOS, ASOCIADO A ESTO TINTE ICTERICO MUCOCUTANEO GENERALIZADO Y COLURIA, ACOLIA.

ANTECEDENTES PATOLÓGICOS

HTA

ANTECEDENTES QUIRÚRGICOS

HERNIORRAFIA UMBILICAL

ANTECEDENTES TOXICO-ALÉRGICOS

NIEGA ALERGICOS.

ANTECEDENTES HOSPITALARIOS

NO REFIERE

ANTECEDENTES TRAUMÁTICOS

NO REFIERE

ANTECEDENTES FARMACOLÓGICOS

ATORVASTATINA 20*1

LOSARTAN 100*3

HCTZ 25*1

AMLODIPINO 5*3

Lunes, 24 de abril de 2017, 10:34:52 a.m.

R-FAST 8.5e

[TIC-A014-06 # estadística 1] ana.zuñiga



E.S.E. HOSPITAL RAUL OREJUELA BUENO [765200302901]

NIT 815000316-9

Calle 36 No. 39-75 - TELS: 2733327 - FAX: 2733419 - MAIL: finanderochro@hotmail.com
PALMIRA, VALLE DEL CAUCA

Lunes, 24-Abr-2017

IMPRESIÓN DE HISTORIA CLÍNICA

R-FAST 8.5e - SISTEMA INTEGRADO DE INFORMACIÓN ADMINISTRATIVA, FINANCIERA Y ASISTENCIAL

Pág. 10 de 23

DATOS DE IDENTIFICACIÓN DEL USUARIO

HC: 36164981

CC 36164981

GARCIA DE MORALES BLANCA ALBEIDA

Fem, 61 Años (26-Jun-1955)

ANTECEDENTES FARMACOLÓGICOS

ASA 100*1
COLCHICINA 0.5 C/48 HRS
ALOPURINOL 300*1

ANTECEDENTES INMUNOLÓGICOS

NO REFIERE

ANTECEDENTES GINECOLÓGICOS

Partos vaginales: -, Cesáreas: -, Abortos: -, Gravidex: -, Ectópicos: -,
Nacidos vivos: 0, Nacidos muertos: 0, Último parto: -, Menarca: -, Ciclo
menstrual: -, Duración del ciclo: -, Menopausia: -, Injco sexual: -,
Compañeros sexuales: -, Embarazada: NO, Último período: -, Edad
gestacional: -, Fecha probable de parto: -, Colposcopias: -, Leucorrea: -,
Historia de infertilidad: -, Última citología: -, Resultado citología: -
Otras observaciones: NO REFIERE

ANTECEDENTES FAMILIARES

NEGATIVO

OTRAS

NINGUNA

PLANIFICACIÓN

NEGATIVO

Enfermedades de Transmisión Sexual

NEGATIVO

HÁBITOS

NEGATIVO

REVISIÓN POR SISTEMAS

Digestivo: NORMAL
Cardiovascular: NORMAL
Respiratorio: NORMAL
ORL: NORMAL
Endocrino: NORMAL
Genito-urinario: NO SE EXAMINA
Hematopoyético: NORMAL
Osteo-muscular: NORMAL
Nervioso: NORMAL
Psicológico: NORMAL

HISTORIA REPRODUCTIVA

Aborto hab./infertilidad: -- Retención placentaria: -- Neonatos > 4000
grs.: -- Neonatos < 2500 grs.: --
HTA en embarazo: -- Emb. múltiple/Cesárea: -- Mortinato/Muerte
neonat.: -- Parto prolongado/difícil: --

ANTECEDENTES LABORALES

NEGATIVO

PROFESIONAL: [0326] ESP. MOORE LUIS EDUARDO (CIRUJANO GENERAL) -
NIT: 10521924 - Registro: 11744 - Especialidad: CIRUGIA GENERAL
[765200302949] HOSPITAL RAUL OREJUELA BUENO E.S.E -URGENCIAS

**Evolución del 16-Abr-2017 04:53 pm: 61 Años
Id: 1066749

EXÁMEN FÍSICO

Inspección general: PACIENTE EN COMPAÑÍA DE FAMILIAR CON
DIFICULTAD A LA MARCHA POR DOLOR, LUCE ALGICA LEVE TINTE
ICTERICO MUCOCUTANEO GENERALIZADO
Frec. cardíaca: 80, Frec. respiratoria: 16, Temperatura: 37.0°C, Peso: 75.0
Kgs., Talla: 155 cms., IMC: 31.22 Obsesidad, Perímetro cintura: -, Saturación
O2: 98.0%, Filtración glomerular: -, Estado al llegar: Consciente, Colaborador
en la consulta: SI, Usuario hidratado: SI, Aparentemente embriagado: NO
Tensión arterial: Sentado: 130 / 80 (Normal alta / TA Media: .96), Acostado:
-, De pie: -, Cúbito Lat.Izq.: -

CABEZA Y CUELLO

NORMOCEFALIZA SIN LESIONES EVIDENTES, CUELLO CILINDRICO MOVIL
NO DOLOROSO, NO SE PALPAN MASAS NO ADENOMEGALIAS, NO
INGURGITACION YUGULAR

CARA, OJOS Y ORL

PUPILAS FOTOREACTIVAS, CONJUNTIVAS NORMOCROMIICAS, ESCLERAS
ICTERIC

TÓRAX, CORAZÓN Y PULMÓN

TORAX SIEMTRICO NORMOEXPANSIBLE, MURMULOVESICULAR PRESENTE
SIN RUIDOS SOBREAGREGADOS, RUIDOS CARDIACOS RÍTMICOS SIN
SOPLOS

ABDÓMEN Y LUMBAR

ABDOMEN DISTENDIDO, BLANDO DEPRESIBLE CON ONDA ASCITICA
POSITIVA, ADEMAS DOLOR A LA-PALPACION EN MESOGASTRIO Y
EPIGASTRIO, SE PALPAN MASAS MOVIL NO DOLOROSA EN HIPOGASTRIO
DE GRAN TAMAÑO. SIN SIGNOS DE IRRITACION PERITONEAL, NO
CIRCULACION COLATERAL

SISTEMA GENITO-URINARIO

NORMAL

EXTREMIDADES Y PELVIS

NORMAL

SISTEMA NEUROLÓGICO

NORMAL

PIEL

NORMAL

ESTADO MENTAL

NORMAL

SISTEMA OSTEOMUSCULAR

NORMAL

ANÁLISIS Y PLAN

PACIENTE DE 61 AÑOS DE EDAD CONOCIDA POR EL SERVICIO DE CIRUGIA
GENERAL POR PRESENTAR UNA ASCITIS, QUE ACTUALMENTE SE
ENCUENTRA EN ESTUDIO, CON REPORTE DE ECOGRAFIA DEL 21 DE MARZO
DEL 2017 LA CUAL DESCRIBE VESICULA ESCLEROATROFICA, CON PAREDES
ENGROSADAS DE ESPESOR 5MM CON LITIASIS DE 22MM EN SU INTERIOR,
VIA BILIAR SIN DILATACIONES, ADEMAS LLAMA LA ATENCION EN PELVIS
IMAGEN CON EFECTO DE MASA MIXTA COMPLEJA, DE BORDES REGULARES,
QUE MIDE APROXIMADAMENTE 12X8 CMS --30% CONTENIDO SOLIDO --
70% CONTENIDO LIQUIDO CON UTERO FLOTANTE Y AREAS DE
NECROBIOSIS RECOMIENDAD DESCARTAR CA DE OVARIO. CONCLUYE
COLECISTOPATIA ESCLEROATROFICA LITIASICA. CONSULTA EL DIA DE HOY
PRO PRESENTA CUADRO DE 1 DIA DE EVOLUCION CONSISTENTE EN DOLOR

lunes, 24 de abril de 2017, 10:34:52 a.m.

R-FAST 8.5e

[TIC-A014-06 # estadística1] ana.zufiga



E.S.E. HOSPITAL RAUL OREJUELA BUENO [765200302901]
NIT 815000316-9
Calle 36 No. 39-75 - TELS: 2733327 - FAX: 2733419 - MAIL: financiero@rob@hotmail.com
PALMIRA, VALLE DEL CAUCA

Lunes, 24-Abr-2017

IMPRESIÓN DE HISTORIA CLÍNICA

R-FAST 8.5e - SISTEMA INTEGRADO DE INFORMACION ADMINISTRATIVA, FINANCIERA Y ASISTENCIAL

Pág. 11 de 23

DATOS DE IDENTIFICACION DEL USUARIO

HC: 36164981 CC 36164981 GARCIA DE MORALES BLANCA ALBEIDA Fem, 61 Años (26-Jun-1955)

ANÁLISIS Y PLAN

REFERIDO EN EPIGASTRIO Y MESOGASTRIO, ASOCIADO CON 2 EPISODIOS EMETICOS DE CONTENIDO ALIMENTARIO, ADEMAS ALZASTERMICAS NO CUANTIFICADAS ESCALOFRIOS, ASOCIADO A ESTO TINTE ICTERICO. MUCOCUTANEO GENERALIZADO Y COLURIA, ACOLIA. TIENE REPORTE DE HEMOGRAMA DEL DIA DE HOY CON LEUC: 11.6 NEU: 83% LINF: 13.5 HB: 16.7 HTC: 50.2 PTL:17.3 UNA FOSFATASA ALCALINA DE 2111 BILIRRUBINA TOTAL: 8.32 BILIRRUBINA INDIRECTA: 5.77 BILIRRUBINA DIRECTA: 2.55 TGO: 188 TGP: 64.8. POR LO ANTERIOR. PACIENTE SE PIENSA QUE LA PACIENTE ESTA CURSANDO CON UN CUADRO DE COLEDOCOLITIASIS POR LO CUAL SE ENVIA UNA COLANGIOGRAFIA POR RESONANCIA MAGNETICA, PARA VISUALIZAR VIA BILIAR. SE DECIDE HOSPITALIZAR PARA ESTUDIOS COMPLEMENTARIOS Y MANEJO. PACIENTE TIENE PENDIENTE UN REPORTE ANTIGUO DE TAC ABDOMINAL

DIAGNÓSTICO

Documento de venta: 765200302901-CPS-2895982
Principal de ingreso a hospitalización: [K808] OTRAS COLELITIASIS -
Principal de consulta: [K808] OTRAS COLELITIASIS - Impresión diagnóstica
Principal de consulta: [R17X] ICTERICIA NO ESPECIFICADA - Impresión diagnóstica
Fecha de ingreso al servicio: 16-Abr-2017 11:26 am
Servicio de egreso: 0030 HOSPITALIZACION GINECO-OBSTETRICIA
Fecha y hora de egreso: 24-Abr-2017 04:42 am
No se hicieron Remisiones

MATERNO PERINATAL

CONDICIONES ASOCIADAS

Qx. ginecológica previa / ectópico: -- Enfermedad renal crónica: --
Diabetes gestacional: --
Diabetes mellitus: -- Enfermedad cardíaca: --
Enfermedad infecciosa aguda: --
Enfermedad autoinmune: -- Anemia (Hb < 10g/L): --
EMBARAZO ACTUAL
Hemorragia 20 semanas o menos: -- Vaginal > 20 semanas: --
Embarazo prolongado (42 semanas): --
Hipertensión arterial: -- Ruptura prematura de membrana: --
Polihidramnios: --
Retardo de crecimiento intrauterino: -- Embarazo múltiple: --
Mala presentación: -- Isoinmunización RH: --
RIESGO PSICOSOCIAL
Tensión emocional: -- Humor depresivo: --
Síntomas neurovegetativos: --
SOPORTE FAMILIAR Y/O DEL COMPAÑERO
Comparte el tiempo: -- Comparte el espacio: --
Comparte el dinero: --
CONTROL PRENATAL
Edad gestacional: -- Frecuencia cardíaca fetal: --
Presentación fetal: --
Movimientos fetales: -- Valoración del cuello uterino: --
Edemas: --
Monitoreo fetal electrónico: --
Documento de venta asociado
CPS-2895982
Subsidiado: EMSSANAR E.S.S.

PROFESIONAL: [0326] ESP. MOORE LUIS EDUARDO (CIRUJANO GENERAL) -
NIT: 10521924 - Registro: 11744 - Especialidad: CIRUGIA GENERAL
[765200302949] HOSPITAL RAUL OREJUELA BUENO E.S.E -URGENCIAS

**Evolución del 17-Abr-2017 09:18 am: 61 Años
Id: 1067202

EXÁMEN FÍSICO

Inspección general: PACIENTE ACOMPAÑADA DE FAMILIARES, ALERTA, ESTABLE, AFEBRIL, ORIENTADA EN TIEMPO LUGAR Y ESPACIO, CON DIURESIS Y DEPOSICIONES ESPONTANEAS
Frec. cardíaca: 60, Frec. respiratoria: 14, Temperatura: 37.0°C, Peso: 75.0 Kgs., Talla: 155 cms., IMC: 31.22 Obsesidad, Perímetro cintura: --, Saturación O2: 98.0%, Filtración glomerular: --, Estado al llegar: Consciente, Colaborador en la consulta: SI, Usuario hidratado: SI, Aparentemente embriagado: NO
Tensión arterial: Sentado: 130 / 85 (Normal alta / TA Media: 100), Acostado: --, De pie: --, Cúbito Lat.Izq.: --

CABEZA Y CUELLO

NORMAL

CARA, OJOS Y ORL

PRESENCIA DE ESCLERAS ICTERICAS, PUPILAS NORMO REACTIVAS, CON REFLEJO CONSENSUAL PRESENTE

TÓRAX, CORAZÓN Y PULMÓN

TORAX NORMOEXPANSIVO SIN DOLOR, SIN ADENOPATIAS, SIN RUIDOS SOBREGREGADOS, RUIDOS CARDIACOS RITMICOS Y SIN SOPLOS.

ABDÓMEN Y LUMBAR

ABDOMEN GLOBOSO POR LIQUIDO ASCITICO, CON PRESENCIA DE DISTENSION Y DOLOR A LA PALPACION EN EPIGASTRIO Y MESOGASTRIO, PRESENCIA DE SENSACION DE MASA NO MOVIL EN HIPOGASTRIO NO DOLOROSAS, SIN PRESENCIA DE ADENOPATIAS, SIN SIGNOS DE IRRITACION PERITONEAL.

SISTEMA GENITO-URINARIO

NORMAL

EXTREMIDADES Y PELVIS

NORMAL

SISTEMA NEUROLÓGICO

NORMAL

PIEL

NORMAL

ESTADO MENTAL

NORMAL

SISTEMA OSTEOMUSCULAR

NORMAL

ANÁLISIS Y PLAN

DX: NEOPLASIA DE OVARIO POR ECOGRAFIA.

PACIENTE DE 61 AÑOS DE EDAD CONOCIDA POR EL SERVICIO DE CIRUGIA GENERAL POR PRESENTAR UNA ASCITIS DE ORIGEN DESCONOCIDO, QUE

Lunes, 24 de abril de 2017, 10:34:52 a.m.

R-FAST 8.5e

[TIC-A014-06 # estadística] ana.juniga



E.S.E. HOSPITAL RAUL OREJUELA BUENO [765200302901]
NIT 815000316-9
Calle 36 No. 39-75 - TELS: 2733327 - FAX: 2733419 - MAIL: financierohrob@hotmail.com
PALMIRA, VALLE DEL CAUCA

Lunes, 24-Abr-2017

IMPRESIÓN DE HISTORIA CLÍNICA

R-FAST 8.5e - SISTEMA INTEGRADO DE INFORMACION ADMINISTRATIVA, FINANCIERA Y ASISTENCIAL

Pág. 12 de 23

DATOS DE IDENTIFICACION DEL USUARIO

HC: 36164981

CC 36164981

GARCIA DE MORALES BLANCA ALBEIDA

Fem, 61 Años (26-Jun-1955)

ANÁLISIS Y PLAN

ACTUALMENTE SE ENCUENTRA EN ESTUDIO, CON PRESENCIA DE ESCLERAS ICTERICAS, ABDOMEN DISTENDIDO CON DOLOR A LA PALPACION EN EPIGASTRIO Y MESOGASTRIO, SENSACION DE MASA A NIVEL DE HIPOGASTRIO. AL DIA DE HOY SE SOLICITA ANTIGENO PARA CA 19.9 POR EL REPORTE DE ECOGRAFIA DEL 21 DE MARZO DEL 2017 QUEREPORTA EN PELVIS IMAGEN CON EFECTO DE MASA MIXTA COMPLEJA, DE BORDES REGULARES, QUE MIDE APROXIMADAMENTE 12X8 CMS --30% CONTENIDO SOLIDO -- 70% CONTENIDO LIQUIDO CON UTERO FLOTANTE CON PRESUNCION DIAGNOSTICA DE CA DE OVARIO SE SOLICITA INTERCONSULTA POR GINECOLOGIA PARA DEFINIR DIAGNOSTICO Y MANEJO. FAMILIAR TRAE REPORTE DE TAC DE ABDOMEN Y PELVIS CONTRASTADO DEL 11-04-2017: EN EL RETROPERITONEO NO SE OBSERVAN ADENOPATIAS, TEJIDOS OSEOS NORMALES, NO HAY LESIONES LITICAS O BLASTICAS DE TIPO TUMORAL, PRIMARIO O METASTASICO., NO SE OBSERVAN CRECIMIENTOS GANGLIONARES PELVICOS, HAY PRESENCIA DE LIQUIDO LIBRE EN CAVIDAD ABDOMINO-PELVICA, VEJIGA DE PARED NORMAL, NO HAY LESIONES INTRINSECAS O EXTRINSECAS. COMPROMISO EDEMATOSO DE TEJIDOS BLANDOS. CON RESPECTO A LO REPORTADO POR LA ECO DE ABDOMEN SE SOLICITA UNA NUEVA REVISION DE TAC DE ABDOMEN Y PELVIS CONTRASTADO POR PARTE DEL RADIOLOGO POR QUE NO HAY REPORTE DE HALLAZGOS PELVICOS.

DIAGNÓSTICO

Documento de venta: 765200302901-CPS-2895982

Principal de Ingreso a hospitalización: [K808] OTRAS COLELITIASIS -

Principal de consulta: [K808] OTRAS COLELITIASIS - Impresión diagnóstica

Principal de consulta: [R17X] ICTERICIA NO ESPECIFICADA - Impresión diagnóstica

Fecha de ingreso al servicio: 16-Abr-2017 11:26 am

Servicio de egreso: 0030 HOSPITALIZACION GINECO-OBSTETRICIA

Fecha y hora de egreso: 24-Abr-2017 04:42 am

No se hicieron Remisiones

MATERNAL PERINATAL

CONDICIONES ASOCIADAS

Qx. ginecológica previa / ectópico: -- Enfermedad renal crónica: --

Diabetes gestacional: --

Diabetes mellitus: --

Enfermedad cardíaca: --

Enfermedad infecciosa aguda: --

Anemia (Hb < 10g/L): --

EMBARAZO ACTUAL

Hemorragia 20 semanas o menos: -- Vaginal > 20 semanas: --

Embarazo prolongado (42 semanas): --

Hipertensión arterial: --

Ruptura prematura de membrana: --

Polihidramnios: --

Retardo de crecimiento intrauterino: -- Embarazo múltiple: --

Mala presentación: --

Isolinización RH: --

RIESGO PSICOSOCIAL

Tensión emocional: --

Humor depresivo: --

Síntomas neurovegetativos: --

SOPORTE FAMILIAR Y/O DEL COMPAÑERO

Comparte el tiempo: --

Comparte el espacio: --

Comparte el dinero: --

CONTROL PRENATAL

Edad gestacional: --

Frecuencia cardíaca fetal: --

MATERNAL PERINATAL

Presentación fetal: --

Movimientos fetales: --

Valoración del cuello uterino: --

Edemas: --

Monitoreo fetal electrónico: --

Documento de venta asociado

CPS-2895982

Subsidiado: EMSSANAR E.S.S.

PROFESIONAL: [0763] ESP. LINARES JORGE ALEXANDER (CIRUJANO GENERAL) - NIT: 14234280 - Registro: 16468 - Especialidad: CIRUGIA GENERAL

[765200302949] HOSPITAL RAUL OREJUELA BUENO E.S.E-URGENCIAS

**INTERCONSULTA ESPECIALISTA del 17-Abr-2017 06:55 pm: 61

Años

Id: 1067885

EXÁMEN FÍSICO

Inspección general: NORMAL

Frec. cardíaca: 82, Frec. respiratoria: 20, Temperatura: 36.4°C, Peso: --,

Talla: --, IMC: 0.00 Sin clasificar, Perímetro cintura: --, Saturación O2: --,

Filtración glomerular: --, Estado al llegar: Consciente, Colaborador en la

consulta: SI, Usuario hidratado: SI, Aparentemente embriagado: NO

Tensión arterial: Sentado: 110 / 70 (Optima / TA Media: 83), Acostado: --,

De pie: --, Cúbito Lat.Izq.: --

TÓRAX, CORAZÓN Y PULMÓN

NORMAL

ABDÓMEN Y LUMBAR

NORMAL

SISTEMA GENITO-URINARIO

Edad: 61 años.

Paciente con dolor en epigastrio, náuseas, vómitos y escaleras ictericas.

Además en estudio por una masa pélvica dependiente de ovario.

Refiere que el dolor ha disminuido.

Hoy no ha presentado náuseas ni vómito.

Sin fiebre. Sin otro síntoma asociado.

Le tomaron antígenos para cáncer de ovario. Está pendiente el resultado

TA: 110/70 FC: 82 FR: 20 T: 36.4

Sin signos e dificultad respiratoria.

Escaleras ictericas.

Abdomen distendido ascitis.

Sin signos de irritación peritoneal.

Sin sangrado vaginal.

EXTREMIDADES Y PELVIS

NORMAL

SISTEMA NEUROLÓGICO

NORMAL

Lunes, 24 de abril de 2017, 10:34:52 a.m.

R-FAST 8.5e

[TIC-A014-06 # estadística1] ana.zuñiga



E.S.E. HOSPITAL RAUL OREJUELA BUENO [765200302901]
NIT 815000316-9
Calle 36 No. 39-75 - TELS: 2733327 - FAX: 2733419 - MAIL: financierohob@hotmail.com
PALMIRA, VALLE DEL CAUCA

Lunes, 24-Abr-2017

IMPRESIÓN DE HISTORIA CLÍNICA

R-FAST 8.5e - SISTEMA INTEGRADO DE INFORMACION ADMINISTRATIVA, FINANCIERA Y ASISTENCIAL

Pág. 13 de 23

DATOS DE IDENTIFICACION DEL USUARIO

HC: 36164981 CC 36164981 GARCIA DE MORALES BLANCA ALBEIDA Fem, 61 Años (26-Jun-1955)

PIEL

NORMAL

ESTADO MENTAL

NORMAL

SISTEMA OSTEOMUSCULAR

NORMAL

ANÁLISIS Y PLAN

Plan: Nueva valoración por Ginecología con el resultado de C.A 125 y ACE.

DIAGNÓSTICO

Documento de venta: 765200302901-CPS-2895982

Principal de ingreso a hospitalización: [K808] OTRAS COLELITIASIS -

Principal de consulta: [K808] OTRAS COLELITIASIS - Impresión diagnóstica

Principal de consulta: [R17X] ICTERICIA NO ESPECIFICADA - Impresión diagnóstica

Fecha de ingreso al servicio: 16-Abr-2017 11:26 am

Servicio de egreso: 0030 HOSPITALIZACION GINECO-OBSTETRICIA

Fecha y hora de egreso: 24-Abr-2017 04:42 am

No se hicieron Remisiones

Documento de venta asociado

CPS-2895982

Subsidiado: EMSSANAR E.S.S.

ABDÓMEN Y LUMBAR

PRESENCIA DE SENSACION DE MASA NO MOVIL EN HIPOGASTRIO NO DOLOROSAS, SIN PRESENCIA DE ADENOPATIAS, SIN SIGNOS DE IRRITACION PERITONEAL

SISTEMA GENITO-URINARIO

PUNTOS URETERALES Y PUÑOPERCUSION NEGATIVAS

EXTREMIDADES Y PELVIS

SIMÉTRICAS MÓVILES

SISTEMA NEUROLÓGICO

SIN DEFICIT NEUROLÓGICO APARENTE

PIEL

NORMAL

ESTADO MENTAL

NORMAL

SISTEMA OSTEOMUSCULAR

NORMAL

ANÁLISIS Y PLAN

DX: NEOPLASIA DE OVARIO POR ECOGRAFIA.

PROFESIONAL: [0409] ESP. MUÑOZ MARTHA L.(GINECOLOGA) - NIT: 31928276 - Registro: 760187 - Especialidad: GINECOLOGIA Y OBSTETRICIA [765200302949] HOSPITAL RAUL OREJUELA BUENO E.S.E -URGENCIAS

**Evolución del 18-Abr-2017 12:05 pm: 61 Años
Id: 1066570

EXÁMEN FÍSICO

Inspección general: EN COMPAÑIA DE FAMILIAR, ALERTA, CONSCIENTE, ORIENTADA

Frec. cardiaca: 88, Frec. respiratoria: 19, Temperatura: 37.0°C, Peso: 75.0 Kgs., Talla: 155 cms., IMC: 31.22 Obsesidad, Perímetro cintura: -, Saturación O2: 98.0%, Filtración glomerular: -, Estado al llegar: Consciente, Colaborador en la consulta: SI, Usuario hidratado: SI, Aparentemente embriagado: NO Tensión arterial: Sentado: 120 / 60 (Óptima / TA Media: 80), Acostado: -, De pie: -, Cúbito Lat. Izq.: -

CABEZA Y CUELLO

NORMOCEFALA, CUELLO CILINDRICO MOVIL

CARA, OJOS Y ORL

ESCLERAS ICTERICAS, PUPILAS ISOCORICAS ISORREACTIVAS, MUCOSAS HUMEDAS

TÓRAX, CORAZÓN Y PULMÓN

SIMÉTRICO SIN TIRAJES, MURMULLO VESICULAR PRESENTE, SIN SOBREGREGADOS, RUIDOS CARDIACOS BIEN TIMBRADOS, RÍTMICOS

ABDÓMEN Y LUMBAR

ABDOMEN GLOBOSO POR LIQUIDO ASCITICO, CON PRESENCIA DE DISTENSION Y DOLOR A LA PALPACION EN EPIGASTRIO Y MESOGASTRIO,

PACIENTE DE 61 AÑOS DE EDAD QUIEN INGRESA EL 16 DE ABRIL POR PRESENTAR CUADRO DE 1 DIA DE EVOLUCION CONSISTENTE EN DOLOR REFERIDO EN EPIGASTRIO Y MESOGASTRIO, ASOCIADO CON 2 EPISODIOS EMETICOS DE CONTENIDO ALIMENTARIO, ADEMÁS ALZASTERMICAS NO CUANTIFICADAS ESCALOFRIOS, ASOCIADO A ESTO TINTE ICTERICO MUCOCUTANEO GENERALIZADO Y COLURJA, ACOLIA. SE LE SOLICITAN PARACLINICOS DE INGRESO FOSFATASA ALCALINA 2111 TGP 64.8 TGO 188.4 BIL T 8.32 INDS.77 DIR2.55 POR LO QUE SE SOSPECHA PATOLOGIA DE ORIGEN BILIAR SE SOLICITA CONLANGIORESONANCIA LA CUAL FUE REALIZADA EL DIA DE HOY QUEDA PENDIENTE RESPORTE PARA DEFINIR PROCEDER QUIRURGICO. ADEMÁS PACIENTE QUIEN YA ES CONOCIDA POR EL SERVICIO DE CIRUGIA GENERAL POR PRESENTAR UNA ASCITIS DE ORIGEN DESCONOCIDO, QUE ACTUALMENTE SE ENCUENTRA EN ESTUDIO, TRAE REPORTE DE ECOGRAFIA DEL 21 DE MARZO DEL 2017 QUE REPORTA: EN PELVIS IMAGEN CON EFECTO DE MASA MIXTA COMPLEJA, DE BORDES REGULARES, CON -30% CONTENIDO SOLIDO - 70% CONTENIDO LIQUIDO CON UTERO FLOTANTE CON PRESUNCION DIAGNOSTICA DE CA DE OVARIO POR LO QUE SE SOLICITA, CA125, CA19.9, AG CARCINOEMBRIONARIO LOS CUALES SE ENCUENTRA PENDIENTES SUS RESULTADOS, E INTERCONSULTA POR GINECOLOGIA PARA DEFINIR DIAGNOSTICO Y MANEJO LA CUAL FUE REALIZADA EL DIA DE AYER. FAMILIAR TRAE REPORTE DE TAC DE ABDOMEN Y PELVIS CONTRASTADO DEL 11-04-2017: EN EL RETROPERITONEO NO SE OBSERVAN ADENOPATIAS, TEJIDOS OSEOS NORMALES, NO HAY LESIONES LITICAS O BLASTICAS DE TIPO TUMORAL, PRIMARIO O METASTASICO., NO SE OBSERVAN CRECIMIENTOS GANGLIONARES PELVICOS, HAY PRESENCIA DE LIQUIDO LIBRE EN CAVIDAD ABDOMINO-PELVICA, VESIGA DE PARED NORMAL, NO HAY LESIONES INTRINSECAS O EXTRINSECAS. COMPROMISO EDEMATOSO DE TEJIDOS BLANDOS. EN EL MOMENTO PACIENTE CONTINUA HOSPITALIZADA, CON IGUAL MANEJO ANTIBIOTICO, ANALGESICO INSTAURADO A LA ESPERA DE REPORTE DE COLANGIORESONANCIA PARA EVALUACION DE BILIA BILIAR. Y RESULTADO DE CA125, CA19.9 Y AG CARCINOEMBRIONARIO PARA DESCARTAR MASA DE ORIGEN NEOPLASICO.

Lunes, 24 de abril de 2017, 10:34:52 a.m.

R-FAST 8.5e

[TIC-A014-06 # estadística1] ana.zuñiga



E.S.E. HOSPITAL RAUL OREJUELA BUENO [765200302901]
NIT 815000316-9
Calle 36 No. 39-75 - TELS: 2733327 - FAX: 2733419 - MAIL: financierohrob@hotmail.com
PALMIRA, VALLE DEL CAUCA

Lunes, 24-Abr-2017

IMPRESIÓN DE HISTORIA CLÍNICA

R-FAST 8.5e - SISTEMA INTEGRADO DE INFORMACION ADMINISTRATIVA, FINANCIERA Y ASISTENCIAL

Pág. 14 de 23

DATOS DE IDENTIFICACIÓN DEL USUARIO

HC: 36164981

CC 36164981

GARCIA DE MORALES BLANCA ALBEIDA

Fem, 61 Años (26-Jun-1955)

DIAGNÓSTICO

Documento de venta: 765200302901-CPS-2895982

Principal de ingreso a hospitalización: [K808] OTRAS COLELITIASIS -

Principal de consulta: [K808] OTRAS COLELITIASIS - Impresión diagnóstica

Principal de consulta: [R17X] ICTERICIA NO ESPECIFICADA - Impresión diagnóstica

Fecha de ingreso al servicio: 16-Abr-2017 11:26 am

Servicio de egreso: 0030 HOSPITALIZACIÓN GINECO-OBSTETRICIA

Fecha y hora de egreso: 24-Abr-2017 04:42 am

No se hicieron Remisiones

MATERO PERINATAL

CONDICIONES ASOCIADAS

Qx. ginecológica previa / ectópico: -- Enfermedad renal crónica: --

Diabetes gestacional: --

Diabetes mellitus: -- Enfermedad cardíaca: --

Enfermedad infecciosa aguda: --

Enfermedad autoinmune: -- Anemia (Hb < 10g/L): --

EMBARAZO ACTUAL

Hemorragia 20 semanas o menos: -- Vaginal > 20 semanas: --

Embarazo prolongado (42 semanas): --

Hipertensión arterial: -- Ruptura prematura de membrana: --

Polihiidramnios: --

Retardo de crecimiento intrauterino: -- Embarazo múltiple: --

Mala presentación: -- Isoinmunización RH: --

RIESGO PSICOSOCIAL

Tensión emocional: -- Humor depresivo: --

Síntomas neurovegetativos: --

SOPORTE FAMILIAR Y/O DEL COMPAÑERO

Comparte el tiempo: -- Comparte el espacio: --

Comparte el dinero: --

CONTROL PRENATAL

Edad gestacional: -- Frecuencia cardíaca fetal: --

Presentación fetal: --

Movimientos fetales: -- Valoración del cuello uterino: --

Edemas: --

Monitoreo fetal electrónico: --

Documento de venta asociado

CPS-2895982

Súbdito: EMSSANAR E.S.S.

PROFESIONAL: [0331] ESP. KABALAN ALBERTO (CIRUJANO GENERAL) - NIT: 16694100 - Registro: 1182 - Especialidad: CIRUGIA GENERAL [765200302949] HOSPITAL RAUL OREJUELA BUENO E.S.E -URGENCIAS

**NOTAS DE ENFERMERIA del 18-Abr-2017 03:45 pm: 61 Años
Id: 1068810

EVOLUCIÓN

7:00 RECIBO PACIENTE ADULTO, DESPIERTO, EN COMPAÑÍA DE FAMILIAR CON UN DX NEOPLASIA DE OVARIO X ECO DEL 21-03-17, AL EXÁMEN FISCO SE OBSERVA: CUELLO MÓVIL, SIMÉTRICO, TÓRAX Y

EVOLUCIÓN

EXPANSIÓN SIMÉTRICA, SIN ESFUERZO RESPIRATORIO CON VENA CANALIZADA EN MIEMBRO SUPERIOR IZQUIERDO PERMEABLE, SIN SIGNOS DE INFILTRACIÓN O FLEBITIS, ABDOMEN SIN PRESENCIA DE HERIDA QUIRÚRGICA GENITALES ÍNTEGROS, RESTO DE PIEL ÍNTEGRA SIN EVIDENCIA DE LESIONES.

8:00 AM. SE TOMAN Y REGISTRAN SIGNOS VITALES SIN COMPLICACIONES DURANTE LA MAÑANA REGIBE Y TOLERA TTO FARMACOLÓGICO DE MANEJO SIN NINGUNA COMPLICACION - VALORA EL DR. KABALAN CIRUJANO DE TURNO QUIEN DEJA ORDENES MEDICAS EN LA HC PARA CUMPLIR

07:00 QUEDA PACIENTE EN SALA MEDICO QUIRURGICAS CONCIENTE EN POSICION SUPINO SV ESTABLES ESTABLES

PENDIENTE: Cx SOLICITA NUEVA REVISIÓN POR EL RADIOLOGO EL TAC ABD PÉLVICO XQ NO HAY HALLAZGOS PÉLVICOS PERO SI HAY LIQUIDO LIBRE EN CAVIDAD PÉLVICA 11-04-17 CLINIMAGENES

EXÁMEN FÍSICO

Inspección general: --

Frec. cardíaca: --, Frec. respiratoria: --, Temperatura: --, Peso: --, Talla: --,

IMC: 0.00 Sin clasificar, Perímetro cintura: --, Saturación O2: --, Filtración

glomerular: --, Estado al llegar: Consciente, Colaborador en la consulta: SI,

Usuario hidratado: SI, Aparentemente embriagado: NO

Tensión arterial: Sentado: 110 / 70 (Óptima / TA Media: 83), Acostado: --,

De pie: --, Cúbito Lat. Izq.: --

PROFESIONAL: [0710] AE. RAMIREZ RIVAS MILLERLANDY - NIT: 1113636678

- Registro: 764481 - Especialidad: ATENCIÓN DE ENFERMERIA EN

QUIROFANOS Y CENTROS DE ESTERILIZA

[765200302949] HOSPITAL RAUL OREJUELA BUENO E.S.E -URGENCIAS

**Evolución del 19-Abr-2017 04:56 pm: 61 Años

Id: 1069919

EXÁMEN FÍSICO

Inspección general: PACIENTE EN CAMA, ALERTA ORIENTADA HIDRATADA, SIN DIFICULTAD RESPIRATORIA

Frec. cardíaca: 80, Frec. respiratoria: 16, Temperatura: 37.0°C, Peso: 75.0

Kgs., Talla: 155 cms., IMC: 31.22 Obsesidad, Perímetro cintura: --, Saturación

O2: 98.0%, Filtración glomerular: --, Estado al llegar: Consciente, Colaborador

en la consulta: SI, Usuario hidratado: SI, Aparentemente embriagado: NO

Tensión arterial: Sentado: 130 / 60 (Normal alta / TA Media: 83), Acostado:

--, De pie: --, Cúbito Lat. Izq.: --

CABEZA Y CUELLO

NORMAL

CARA, OJOS Y ORL

NORMAL

TÓRAX, CORAZÓN Y PULMÓN

SIMÉTRICO, SIN TIRAJES, MURMULLO VESICULAR PRESENTE, SIN SOBREGREGADOS, RUIDOS CARDÍACOS BIEN TIMBRADOS, RÍTMICOS

lunes, 24 de abril de 2017, 10:34:52 a.m.

R-FAST 8.5e

[TIC-A014-06 # estadística1] ana.zuñiga



E.S.E. HOSPITAL RAUL OREJUELA BUENO [765200302901]
NIT 815000316-9
Calle 36 No. 39-75 - TELS: 2733327 - FAX: 2733419 - MAIL: financierohob@hotmail.com
PALMIRA, VALLE DEL CAUCA

Lunes, 24-Abr-2017

IMPRESIÓN DE HISTORIA CLÍNICA

Pág. 15 de 23

R-FAST 8.5e - SISTEMA INTEGRADO DE INFORMACION ADMINISTRATIVA, FINANCIERA Y ASISTENCIAL

DATOS DE IDENTIFICACION DEL USUARIO

HC: 36164981

CC 36164981

GARCIA DE MORALES BLANCA ALBEIDA

Fem, 61 Años (26-Jun-1955)

ABDÓMEN Y LUMBAR

ABDOMEN GLOBOSO POR LIQUIDO ASCITICO, CON PRESENCIA DE DISTENSION Y DOLOR A LA PALPACION EN EPIGASTRIO Y MESOGASTRIO, PRESENCIA DE SENSACION DE MASA NO MOVIL EN HIPOGASTRIO NO DOLOROSAS, SIN PRESENCIA DE ADENOPATIAS, SIN SIGNOS DE IRRITACION PERITONEAL.

SISTEMA GENITO-URINARIO

NORMAL

EXTREMIDADES Y PELVIS

NORMAL

SISTEMA NEUROLÓGICO

NORMAL

PIEL

NORMAL

ESTADO MENTAL

NORMAL

SISTEMA OSTEOMUSCULAR

NORMAL

ANÁLISIS Y PLAN

PACIENTE DE 61 AÑOS, CONOCIDA POR EL SERVICIO DE CIRUGIA GENERAL, CON CUADRO CLINICO COMPATIBLE CON CA. METASTASICO A PERITONEO, CON CARCINOMATOSIS PERITONEAL Y ASCITIS MALIGNA, DE PROBABLE ORIGEN GINECOLOGICO Y COMO PRIMERA POSIBILIDAD DIAGNOSTICA CA. DE OVARIO ESTADIO IV, SIN PATOLOGIA DE TRATAMIENTO QUIRURGICO O MANEJO POR CIRUGIA GENERAL EN EL MOMENTO, EN ESTUDIO PREVIO DE HIPERBILIRRUBINEMIA CON PERFIL BIOQUIMICO HEPATICO OBSTRUCTIVO, PERO CON COLANGIORESONANCIA QUE DESCARTO OBSTRUCCION HEPATOCOLEDOCIANA CON VIA BILIAR INTRA Y EXTRAHEPATICA DE CALIBRE NORMAL, CON COLELITIASIS SIN COLECISTITIS, CON ALTERACION DIFUSA EN LA DENSIDAD HEPATICA SIN LESIONES NODULARES Y CON ABUNDANTE LIQUIDO PERITONEAL CON ALTERACION DE LA GRASA MESENTERICA, CON ENGROSAMIENTO Y EDEMA DEL OMENTO MAYOR. SE REALIZA PARACENTESIS DIAGNOSTICA CON RIGUROSA TECNICA ASEPTICA Y SIN COMPLICACIONES, OBTENIENDO AL PRIMER INTENTO POR PUNCION EN FOSA ILIACA IZQUIERDA BAJO ANESTESIA LOCAL, 30 CC. DE LIQUIDO PERITONEAL DE COLOR AMARILLO-CETRINO, QUE SE ENVIA A ESTUDIO CITOQUIMICO, GRAM, CULTIVO Y CITOLOGIA. SE DA DE ALTA POR CIRUGIA GENERAL Y QUEDA PARA MANEJO POR GINECOLOGIA, RECOMENDANDOSE AL EGRESO VALORACION Y MANEJO ESPECIFICOS POR GINECO-ONCOLOGIA Y ONCOLOGIA MEDICA. VER ORDENES MEDICAS.

DIAGNÓSTICO

Documento de venta: 765200302901-CPS-2895982

Principal de ingreso a hospitalización: [K808] OTRAS COLELITIASIS -

Principal de consulta: [K808] OTRAS COLELITIASIS - Impresión diagnóstica

Principal de consulta: [R17X] ICTERICIA NO ESPECIFICADA - Impresión diagnóstica

Fecha de ingreso al servicio: 16-Abr-2017 11:26 am

Servicio de egreso: 0030 HOSPITALIZACION GINECO-OBSTETRICIA

Fecha y hora de egreso: 24-Abr-2017 04:42 am

No se hicieron Remisiones

MATERNAL PERINATAL

CONDICIONES ASOCIADAS

Qx. ginecológica previa / ectópico: -- Enfermedad renal crónica: --

Diabetes gestacional: --

Diabetes mellitus: --

Enfermedad cardíaca: --

Enfermedad infecciosa aguda: --

Enfermedad autoinmune: --

Anemia (Hb < 10g/L): --

EMBARAZO ACTUAL

Hemorragia 20 semanas o menos: -- Vaginal > 20 semanas: --

Embarazo prolongado (42 semanas): --

Hipertensión arterial: --

Ruptura prematura de membrana: --

Polihidramnios: --

Retardo de crecimiento intrauterino: -- Embarazo múltiple: --

Mala presentación: --

Isoinmunización RH: --

RIESGO PSICOSOCIAL

Tensión emocional: --

Humor depresivo: --

Síntomas neurovegetativos: --

SOPORTE FAMILIAR Y/O DEL COMPAÑERO

Comparte el tiempo: --

Comparte el espacio: --

Comparte el dinero: --

CONTROL PRENATAL

Edad gestacional: --

Frecuencia cardíaca fetal: --

Presentación fetal: --

Movimientos fetales: --

Valoración del cuello uterino: --

Edemas: --

Monitoreo fetal electrónico: --

Documento de venta asociado

CPS-2895982

Subsidiado: EMSSANAR E.S.S.

PROFESIONAL: [1076] ESP. VICTORIA JUAN CARLOS(CIRUJANO GENERAL) -
NIT: 16272348 - Registro: 18545 - Especialidad: CIRUGIA GENERAL
[765200302949] HOSPITAL RAUL OREJUELA BUENO E.S.E -URGENCIAS

****INTERCONSULTA ESPECIALISTA del 19-Abr-2017 07:23 pm: 61**
Años

Id: 1070073

EXÁMEN FÍSICO

Inspección general: PACIENTE EN CAMA EN COMPAÑIA DE FAMILIAR, SIN SIGNOS DE DIFICULTAD RESPIRATORIA AFEBRIL

Frec. cardíaca: 66, Frec. respiratoria: 18, Temperatura: 37.0°C, Peso: --,

Talla: --, IMC: 0.00 Sin clasificar, Perímetro cintura: --, Saturación O2: 96.0%,

Filtración glomerular: --, Estado al llegar: Consciente, Colaborador en la

consulta: SI, Usuario hidratado: SI, Aparentemente embriagado: NO

Tensión arterial: Sentado: 120 / 80 (Óptima / TA Media: 93), Acostado: --,

De pie: --, Cúbito Lat.Izq.: --

Escala Glasgow: 15/15 (Ocular:4, Verbal:5, Motora:6)

TÓRAX, CORAZÓN Y PULMÓN

SIMETRICO SIN TIRAJES, MURMULLO VESICULAR PRESENTE, SIN SOBREAEGREGADOS, RUIDOS CARDIACOS BIEN TIMBRADOS, RITMICOS

Lunes, 24 de abril de 2017, 10:34:52 a.m.

R-FAST 8.5e

[TIC-A014-06 # estadística1] ana.zuñiga



E.S.E. HOSPITAL RAUL OREJUELA BUENO [765200302901]
NIT 815000316-9
Calle 36 No. 39-75 - TELS: 2733327 - FAX: 2733419 - MAIL: financierohrob@hotmail.com
PALMIRA, VALLE DEL CAUCA

Lunes, 24-Abr-2017

R-FAST 8.5e - SISTEMA INTEGRADO DE INFORMACION ADMINISTRATIVA, FINANCIERA Y ASISTENCIAL

Pág. 16 de 23

IMPRESIÓN DE HISTORIA CLÍNICA

DATOS DE IDENTIFICACION DEL USUARIO

HC: 36164981 CC 36164981 GARCIA DE MORALES BLANCA ALBEIDA Fem, 61 Años (26-Jun-1955)

ABDÓMEN Y LUMBAR

ABDOMEN GLOBOSO POR LIQUIDO ASCITICO, CON PRESENCIA DE DISTENSION Y DOLOR A LA PALPACION EN EPIGASTRIO Y MESOGASTRIO, PRESENCIA DE SENSACION DE MASA NO MOVIL EN HIPOGASTRIO NO DOLOROSAS, SIN PRESENCIA DE ADENOPATIAS, SIN SIGNOS DE IRRITACION PERITONEAL.

SISTEMA GENITO-URINARIO

NORMAL

EXTREMIDADES Y PELVIS

NORMAL

SISTEMA NEUROLÓGICO

NORMAL

PIEL

NORMAL

ESTADO MENTAL

NORMAL

SISTEMA OSTEOMUSCULAR

NORMAL

ANÁLISIS Y PLAN

GINECOLOGIA: PACIENTE CON HISTORIA CLINICA YA ANOTADA, PREVIAMENTE VALORADA POR EL SERVICIO DE GINECOLOGIA DONDE SE SOLICITA REEVALUACION CON RESULTADO DE MARCADORES TUMORALES LOS CUALES NO HAN LLEGADO TODAVIA, REVISANDO LA HISTORIA CLINICA DE LA PACIENTE SE EVIDENCIA MASA PELVICA COMPLEJA CON COMPONENTE SOLIDO + ASCITIS + CARCINOMATOSIS ABDOMINOPELVICA + FA AUMENTADAS SIN PROCESO OBSTRUCTIVO LO QUE SUGIERE CUADRO DE METASTASIS HEPATICA; TODO EL CUADRO ES COMPATIBLE CON NEOPLASIA MALIGNA DE OVARIO DE TIPO EPITELIAL; PRIMERA POSIBILIDAD CISTADENOCARCINOMA DE OVARIO METASTASICO, LA PACIENTE DEBE SER REEVALUADA CON RESULTADO DE MARCADORES TUMORALES, LA PACIENTE DEBE SER REMITIDA AA GINECOONCOLOGIA PARA MANEJO CON PROTOCOLO DE OVARIO, EN EL MOMENTO LA PACIENTE CONTINUA HOSPITALIZADA PARA MANEJO SINTOMATICO DE SUS PATOLOGIA A LA ESPERA DE DEFINIR CONDUCTA FINAL.

ORDENES MEDICAS

1. CONTINUA HOSPITALIZADA
2. DUITA LIQUIDA
3. LEV SSN 0.9% 500 CC CADA 8 HORAS
4. BUSCAPINA COMPUESTA 1 EV CADA 6 HORAS
5. OMEPRAZOL AMP 40 MG, 1 EV CADA 12 HORAS
6. AMPICILINA SULBACTAM AMP 1.5 GR, 2 AMP EV CADA 6 HORAS
7. ACETAMINOFEN TAB 500 MG, 1 TAB VO CAD 8 HORAS
8. PENDIENTE REPORTE DE MARCADORES TUMORALES
9. CSV AC

DIAGNÓSTICO

Documento de venta: 765200302901-CPS-2895982

Principal de ingreso a hospitalización: [K808] OTRAS COLELITIASIS -

Principal de consulta: [K808] OTRAS COLELITIASIS - Impresión diagnóstica

Principal de consulta: [R17X] ICTERIA NO ESPECIFICADA - Impresión diagnóstica

Fecha de ingreso al servicio: 16-Abr-2017 11:26 am

Servicio de egreso: 0030 HOSPITALIZACION GINECO-OBSTETRICIA

DIAGNÓSTICO

Fecha y hora de egreso: 24-Abr-2017 04:42 am

No se hicieron Remisiones

Documento de venta asociado

CPS-2895982

Subsidiado: EMSSANAR E.S.S.

PROFESIONAL: [0407] ESP. ARBOLEDA ZUÑIGA ORLANDO(GINECOLOGO) -
NIT: 16268245 - Registro: 17845 - Especialidad: GINECOLOGIA Y
OBSTETRICIA
[765200302949] HOSPITAL RAUL OREJUELA BUENO E.S.E-URGENCIAS

**INTERCONSULTA ESPECIALISTA del 20-Abr-2017 09:14 am: 61 Años

Id: 1070456

EXÁMEN FÍSICO

Inspección general: PCTE CON DX DE CA DE OVARIO CON CARCINOMATOSIS PERITONEAL Y POSIBLE METASTASIS HEPATICA CON ICTERICIA Y ASCITIS.
PCTE CON POCA INGESTA EN MALAS CONDICIONES GRALES CON RETENCION URINARIA Y DOLOR ABDOMINAL.
Frec. cardiaca: 82, Frec. respiratoria: 14, Temperatura: 37.0°C, Peso: --, Talla: --, IMC: 0.00 Sin clasificar, Perímetro cintura: --, Saturación O2: 94.0%, Filtración glomerular: --, Estado al llegar: Consciente, Colaborador en la consulta: SI, Usuario hidratado: SI, Aparentemente embriagado: NO
Tensión arterial: Sentado: 100 / 60 (Óptima / TA Media: 73), Acostado: --, De pie: --, Cúbito Lat.Izq.: --

TÓRAX, CORAZÓN Y PULMÓN

NORMAL, SE APRECIA ICTERICIA EN ESCLERAS

ABDÓMEN Y LUMBAR

DISTENDIDO, SENSIBLE CON ONDA ASCITICA +, AUMENTO DEL PANICULO ADIPOSEO,

SISTEMA GENITO-URINARIO

NORMAL

EXTREMIDADES Y PELVIS

NORMAL

SISTEMA NEUROLÓGICO

NORMAL

PIEL

NORMAL

ESTADO MENTAL

SOMNOLIENTA

SISTEMA OSTEOMUSCULAR

NORMAL

ANÁLISIS Y PLAN

PCTE CON DX DE CA DE OVARIO CON CARCINOMATOSIS PERITONEAL CON ASCITIS Y POSIBLE METASTASIS HEPATICA CON ICTERICIA ASOCIADA, DECAIMIENTO, DOLOR PELVICO, TIENE PENDIENTE

lunes, 24 de abril de 2017, 10:34:52 a.m.

R-FAST 8.5e

[TIC-A014-06 # estadística] ana.zuñiga



IMPRESIÓN DE HISTORIA CLÍNICA

R-FAST 8.7e - SISTEMA INTEGRADO DE INFORMACION ADMINISTRATIVA, FINANCIERA Y ASISTENCIAL

Pág. 1 de 6

DATOS DE IDENTIFICACION DEL USUARIO

HC: 36164981

CC 36164981

GARCIA DE MORALES BLANCA ALBEIDA

Fem, 64 Años

Regimen: Subsidiado Empresa: EMSSANAR E.S.S. - Nivel: NIVEL 1

Numero de afiliacion: 36164981

Etnia: Mestizo (Indígena-Blanco), Residencia: CL 55A 45 29 - Teléfono: 3106401260, Barrio: URB. LOS CAIMITOS (Zona Urbana), Comuna: COMUNA 01, Zona: NORTE - Municipio: [76520] PALMIRA

En caso de urgencia avisar a: OMAR MORALES (ESPOSO) - Dirección: - Teléfono:

Apertura TRIAGE del 10-Abr-2017 04:33 pm: 61 Años

Id: 692676

Clasificación de triage

Urgencia

MOTIVO DE CONSULTA

VENGO REMITIDA

ANTECEDENTES PERSONALES

HTA - ERC 3A TVP - HIPERTIROIDISMO - DISLIPIDEMIA-

PROFESIONAL: [1045] ENF. PEREZ JURADO CARMENZA - NIT: 66658730 -
Registro: 761590 - Especialidad: ATENCION DE ENFERMERIA EN URGENCIAS
[765200302949] HOSPITAL RAUL OREJUELA BUENO E.S.E -URGENCIAS

**Evolución del 10-Abr-2017 04:33 pm: 61 Años

Id: 1062194

NOTAS ACLARATORIAS TRIAGE

16:30 PRE TRIAGE ACUDE AL SERVICIO DE URGENCIAS PCTE POR SUS PROPIOS MEDIOS, ORIENTADA EN SUS TRES ESFERAS POR PRESENTAR CC DE LIQUIDO LIBRE EN CAVIDAD ABDOMINAL Y PELVICA X ECO, MASAANEXIAL A DESCARTAR CA DE OVARIO, VX X MG DE EPS QUIEN REMITE AL SERVICIO DE URG. PARA MANEJO. NIEGA OTROS.

EXÁMEN FÍSICO

Inspección general: NORMAL
Frec. cardiaca: 87, Frec. respiratoria: 24, Temperatura: 36.0°C, Peso: 58.0 Kgs., Talla: 150 cms., IMC: 25.78 Sobrepeso, Perímetro cintura: --, Saturación O2: 98.0%, Filtración glomerular: --, Estado al llegar: Consciente, Colaborador en la consulta: SI, Usuario hidratado: SI, Aparentemente embriagado: NO, Tensión arterial: Sentado: 135 / 93 (Hipertensión, estadio 1 / TA Media: 107), Acostado: --, De pie: --, Cúbito Lat.Izq.: --, Escala Glasgow: 15/15 (Ocular:4. Verbal:5. Motora:6)

OBSERVACIONES

URG

Documento de venta asociado

CPS-2885908

Subsidiado: EMSSANAR E.S.S.

PROFESIONAL: [1045] ENF. PEREZ JURADO CARMENZA - NIT: 66658730 -
Registro: 761590 - Especialidad: ATENCION DE ENFERMERIA EN URGENCIAS
[765200302949] HOSPITAL RAUL OREJUELA BUENO E.S.E -URGENCIAS

Apertura URGENCIAS del 10-Abr-2017 06:18 pm: 61 Años

Id: 692734

MOTIVO DE CONSULTA

VENGO REMITIDA

ENFERMEDAD ACTUAL

PACIENTE CON CC DE APROXIMADAMENTE 7 MESES DE EVOLUCION CONSISTENTE EN INICIO DE PLENITUD POSTPRANDIAL, DOLOR ABDOMINAL DIFUSO ASOCIADO A PERDIDA PROGRESIVA DE PESO; ACUDE A CITA DE CONTROL EN PERIFERIA CON REPORTE DE ECOGRAFIA ABDOMINAL (MARZ/21/17) QUE REPORTA EN PELVIS MASA MIXTA COMPLEJA, BORDEN REGULARES, MIDE 12X8 CM - 30% CONTENIDO SOLODIO, 70% CONTENIDO LIQUIDO CON UTERO FLOTANTE Y AREAS DE NECROBIOSIS, COLECISTOPATIA ESCLEROATROFICA LITIASICA. ECOGRAFIA DE VIAS URINARIAS (MARZ/22/17) QUE REPORTA PRESENCIA DE LIOQUIDO DE ASCITIS QUE COMPROMETE LA CAVIDAD ABDOMINAL Y PELVICA, PREDOMINANTEMENTE LA PELVICA. ES REMITIDA POR HALLAZGOS.

ANTECEDENTES PATOLÓGICOS

HTA

ANTECEDENTES QUIRÚRGICOS

HERNIORRAFIA UMBILICAL

ANTECEDENTES TOXICO-ALÉRGICO

NIEGA ALERGICOS.

ANTECEDENTES HOSPITALARIOS

NO REFIERE

ANTECEDENTES TRAUMÁTICOS

NO REFIERE

ANTECEDENTES FARMACOLÓGICOS

ATORVASTATINA 20*1
LOSARTAN 100*3
HCTZ 25*1
AMLODIPINO 5*3
ASA 100*1
COLCHICINA 0.5 C/48 HRS
ALOPURINOL 300*1

ANTECEDENTES INMUNOLÓGICOS

NO REFIERE

ANTECEDENTES FAMILIARES

NEGATIVO

ANTECEDENTES PLANIFICACIÓN

NEGATIVO

Enfermedades de Transmisión Sexual

NEGATIVO

ANTECEDENTES LABORALES

NEGATIVO



IMPRESIÓN DE HISTORIA CLÍNICA

R-FAST 8.7e - SISTEMA INTEGRADO DE INFORMACION ADMINISTRATIVA, FINANCIERA Y ASISTENCIAL

Pág. 2 de 6

DATOS DE IDENTIFICACION DEL USUARIO

HC: 36164981

CC 36164981

GARCIA DE MORALES BLANCA ALBEIDA

Fem, 64 Años

HÁBITOS

NEGATIVO

REVISIÓN POR SISTEMA

ORL: NORMAL

Respiratorio: NORMAL

Cardiovascular: NORMAL

Digestivo: NORMAL

Genito-urinario: NO SE EXAMINA

Endocrino: NORMAL

Hematopoyético: NORMAL

Osteo-muscular: NORMAL

Nervioso: NORMAL

Psicológico: NORMAL

** Comentarios de Apertura / Comentarios **

Comentario alusivo a la Historia::

SISTEMA NEUROLÓGICO Y ESTADO MENTAL

ALERTA, NO FOCALIZADA.

PIEL

NORMAL

DIAGNÓSTICO

Documento de venta: 765200302901-CPS-2885908

Principal de consulta: [K808] OTRAS COLELITIASIS - Impresión diagnostica

Servicio de egreso: 0001 URGENCIAS

Fecha y hora de egreso: 11-Abr-2017 05:28 pm

No se hicieron Remisiones

ANÁLISIS Y PLAN

PACIENTE EN EL MOMENTO CON SINDROME CONSTITUCIONAL ASOCIADO A SINDROME ICTERICO, CONSIDERO DEBE DESCARTARSE PROBABLE FOCO NEOPLASICO A NIVEL DE VIA BILIAR QUE COINCIDE CON CLINICA Y HALLAZGOS AL EF DFE LA PACIENTE; SIN EMBARGO REPORTE DE ESTUDIOS IMAGENOLOGICOS QUE REPORTAN MASA PELVICA A.CEA OVARIO? FOCO PRIAMRIO? ; EN EL MOMENTO HEMODINAMICAMENTE ESTABLE, SE DEICDE:

1.OBSERVACION

2.SS CH, PCR, CREAT, BUN, TRANSAMINASAS, BILIRRUBINAS

3.VALORACION POR CIRUGIA GENERAL.

Comentario de Evolucion / Comentario de Evolución

Comentario de Evolucion sobre la Historia:

Documento de venta asociado

CPS-2885908

Subsidiado: EMSSANAR E.S.S.

PROFESIONAL: [1040] ARMILLA RIVERA LUIS ANGEL-SSO - NIT: 1113657147

- Registro: 1113657147 - Especialidad: MEDICINA DE URGENCIAS Y

DOMICILIARIA

[765200302949] HOSPITAL RAUL OREJUELA BUENO E.S.E -URGENCIAS

**Evolución del 10-Abr-2017 06:18 pm: 61 Años

Id: 1062297

EXÁMEN FÍSICO

Inspección general: ALERTA, BUENAS CONDICIONES GENERALES.

Frec. cardiaca: 87, Frec. respiratoria: 19, Temperatura: 35.7°C, Peso: 58.0

Kgs., Talla: 150 cms., IMC: 25.78 Sobrepeso, Perímetro cintura: --, Saturación

O2: 98.0%, Filtración glomerular: --, Estado al llegar: Consciente, Colaborador

en la consulta: NO, Usuario hidratado: NO, Aparentemente embriagado: NO

Tensión arterial: Sentado: 135 / 93 (Hipertensión, estadio 1 / TA Media: 107),

Acostado: 0 / 0, De pie: 0 / 0, Cúbito Lat.Izq.: 0 / 0

CABEZA Y CUELLO

NORMAL

CAJAS OJOS, ORL

MUCOSA ORAL HUMEDA.

TÓRAX, CORAZÓN Y PULMONAR

RUIDOS CARDIACOS RITMICOS REGULARES, NO SOPLOS. MV CONSERVADO,

NO SOBREGREGADOS.

ABDÓMEN Y LUMBAR

BLANDO, DEPRESIBLE, DOLOR A LA PALPACION EN EPIGASTRIO E HCD,

ONDA ASCITICA POSITIVA. BLUMBERG NEG.

SISTEMA GENITO-URINARIO

NORMAL

EXTREMIDADES Y PELVIS

NORMAL

SISTEMA OSTEOMUSCULAR

NORMAL

PROFESIONAL: [1040] ARMILLA RIVERA LUIS ANGEL-SSO - NIT: 1113657147

- Registro: 1113657147 - Especialidad: MEDICINA DE URGENCIAS Y

DOMICILIARIA

[765200302949] HOSPITAL RAUL OREJUELA BUENO E.S.E -URGENCIAS

Apertura HISTORIA CLINICA ESPECIALISTA (URGENCIAS -
HOSPITALIZACION) del 10-Abr-2017 09:00 pm: 61 Años

Id: 692778

MOTIVO DE CONSULTA

REMITIDA

ENFERMEDAD ACTUAL

PACIENTE CON CC DE APROXIMADAMENTE 7 MESES DE EVOLUCION CONSISTENTE EN INICIO DE PLENITUD POSTPRANDIAL, DOLOR ABDOMINAL DIFUSO ASOCIADO A PERDIDA PROGRESIVA DE PESO; ACUDE A CITA DE CONTROL EN PERIFERIA CON REPORTE DE ECOGRAFIA ABDOMINAL (MARZ/21/17) QUE REPORTA EN PELVIS MASA MIXTA COMPLEJA, BORDEN REGULARES, MIDE 12X8 CM - 30% CONTENIDO SOLIDO, 70% CONTENIDO LIQUIDO CON UTERO FLOTANTE Y AREAS DE NECROBIOSIS, COLECISTOPATIA ESCLEROATROFICA LITIASICA. ECOGRAFIA DE VIAS URINARIAS (MARZ/22/17) QUE REPORTA PRESENCIA DE LIOQUIDO DE ASCITIS QUE COMPROMETE LA CAVIDAD ABDOMINAL Y



E.S.E. HOSPITAL RAUL OREJUELA BUENO

NIT 815000316-9

Calle 36 No. 39-75 - TELS: 2733327 - FAX: 2733419 - MAIL: financierohrob@hotmail.com

PALMIRA, VALLE DEL CAUCA

Viernes, 13-Dic-2019

IMPRESIÓN DE HISTORIA CLÍNICA

R-FAST 8.7e - SISTEMA INTEGRADO DE INFORMACION ADMINISTRATIVA, FINANCIERA Y ASISTENCIAL

Pág. 3 de 6

DATOS DE IDENTIFICACION DEL USUARIO

HC: 36164981

CC 36164981

GARCIA DE MORALES BLANCA ALBEIDA

Fem, 64 Años

ENFERMEDAD ACTUAL

PELVICA, PREDOMINANTEMENTE LA PELVICA. ES REMITIDA POR HALLAZGOS

ANTECEDENTES PATOLÓGICOS

HTA

ANTECEDENTES QUIRÚRGICOS

HERNIORRAFIA UMBILICAL

ANTECEDENTES TOXICO-ALÉRGICOS

NIEGA ALERGICOS.

ANTECEDENTES HOSPITALARIOS

NO REFIERE

ANTECEDENTES TRAUMÁTICOS

NO REFIERE

ANTECEDENTES FARMACOLÓGICOS

ATORVASTATINA 20*1

LOSARTAN 100*3

HYDRO 25*1

AMLODIPINO 5*3

ASA 100*1

COLCHICINA 0.5 C/48 HRS

ALOPURINOL 300*1

ANTECEDENTES INMUNOLÓGICOS

NO REFIERE

ANTECEDENTES GINECOLÓGICOS

Partos vaginales: --, Cesáreas: --, Abortos: --, Gravidez: --, Ectópicos: --, Nacidos vivos: 0, Nacidos muertos: 0, Ultimo parto: --, Menarca: --, Ciclo menstrual: --, Duración del ciclo: --, Menopausia: --, Inicio sexual: --, Compañeros sexuales: --, Embarazada: NO, Ultimo periodo: --, Edad gestacional: --, Fecha probable de parto: --, Colposcopias: --, Leucorrea: --, Historia de infertilidad: --, Ultima citología: --, Resultado citología: --, Otras observaciones: NO REFIERE

ANTECEDENTES FAMILIARES

NEGATIVO

OTRAS

NINGUNA

PLACIFICACIÓN

NEGATIVO

Enfermedades de Transmisión Sexual

NEGATIVO

HÁBITOS

NEGATIVO

REVISIÓN POR SISTEMAS

ORL: NORMAL

Respiratorio: NORMAL

Cardiovascular: NORMAL

Digestivo: NORMAL

Genito-urinario: NO SE EXAMINA

Endocrino: NORMAL

Hematopoyético: NORMAL

Osteo-muscular: NORMAL

Nervioso: NORMAL

REVISIÓN POR SISTEMAS

Psicológico: NORMAL

HISTORIA REPRODUCTIVA

Aborto hab./infertilidad: -- Retención placentaria: -- Neonatos > 4000

grs.: -- Neonatos < 2500 grs.: --

HTA en embarazo: -- Emb. múltiple/Cesárea: -- Mortinato/Muerte

neonat.: -- Parto prolongado/difícil: --

ANTECEDENTES LABORALES

NEGATIVO

PROFESIONAL: [1076] ESP. VICTORIA JUAN CARLOS(CIRUJANO GENERAL) -
NIT: 16272348 - Registro: 18545 - Especialidad: CIRUGIA GENERAL
[765200302949] HOSPITAL RAUL OREJUELA BUENO E.S.E -URGENCIAS

****Evolución del 10-Abr-2017 09:00 pm: 61 Años**

Id: 1062372

EXÁMEN FÍSICO

Inspección general: NORMAL

Frec. cardiaca: 60, Frec. respiratoria: 14, Temperatura: 37.0°C, Peso: 70.0 Kgs., Talla: 160 cms., IMC: 27.34 Sobre peso, Perímetro cintura: --, Saturación O2: 98.0%, Filtración glomerular: --, Estado al llegar: Consciente, Colaborador en la consulta: SI, Usuario hidratado: SI, Aparentemente embriagado: NO, Tensión arterial: Sentado: 120 / 80 (Optima / TA Media: 93), Acostado: --, De pie: --, Cúbito Lat.Izq.: --

CABEZA Y CUELLO

NORMAL

CARA, OJOS Y ORL

NORMAL

TÓRAX, CORAZÓN Y PULMÓN

NORMAL

ABDÓMEN Y LUMBAR

NORMAL

SISTEMA GENITO-URINARIO

NORMAL

EXTREMIDADES Y PELVIS

NORMAL

SISTEMA NEUROLÓGICO

NORMAL

PIEL

NORMAL

ESTADO MENTAL

NORMAL

SISTEMA OSTEOMUSCULAR

NORMAL

ANÁLISIS Y PLAN

PACIENTE CON CUADRO DE APROXIMADAMENTE 7 MESES DE EVOLUCION
CONSISTENTE EN INICIO DE PLENITUD POSTPRANDIAL, DOLOR



IMPRESIÓN DE HISTORIA CLÍNICA

R-FAST 8.7e - SISTEMA INTEGRADO DE INFORMACION ADMINISTRATIVA, FINANCIERA Y ASISTENCIAL

Pág. 4 de 6

DATOS DE IDENTIFICACION DEL USUARIO

HC: 36164981

CC 36164981

GARCIA DE MORALES BLANCA ALBEIDA

Fem, 64 Años

ANÁLISIS Y PLAN

ABDOMINAL DIFUSO ASOCIADO A PERDIDA PROGRESIVA DE PESO; ACUDE A CITA DE CONTROL EN PERIFERIA CON REPORTE DE ECOGRAFIA ABDOMINAL (MARZ/21/17) QUE REPORTA EN PELVIS MASA MIXTA COMPLEJA, BORDEN REGULARES, MIDE 12X8 CM - 30% CONTENIDO SOLIDO, 70% CONTENIDO LIQUIDO CON UTERO FLOTANTE Y AREAS DE NECROBIOSIS, COLECISTOPATIA ESCLEROATROFICA LITIASICA. ECOGRAFIA DE VIAS URINARIAS (MARZ/22/17) QUE REPORTA PRESENCIA DE LIOQUIDO DE ASCITIS QUE COMPROMETE LA CAVIDAD ABDOMINAL Y PELVICA, PREDOMINANTEMENTE LA PELVICA. ES REMITIDA POR HALLAZGOS. PACIENTE ES VALORADA POR EL CIRUJANO GENERAL DONDE AL EXAMEN FISICO ENCUENTRA UN ABDOMEN BLANDO, DEPRESIBLE, DOLOR A LA PALPACION EN EPIGASTRIO E HCD, ONDA ASCITICA POSITIVA CON SENSACION DE PELOTEO. BLUMBERG NEG. POR LO QUE DECIDE QUE REGRESE EL DIA DE MAÑANA POR URGENCIAS PARA VALORACION POR GINECOLOGIA POR MASA EN PELVIS Y PARA QUE LE SOLCITEN TOMA DE TOMOGRAFIA DE ABDOMEN Y PELVIS, SE DEJA AHORA CON ANALGESIA: TRAMADOL + BUSCAPINA COMPUESTA CON ORDEN DE SALIDA Y ORDEN POR REGRESAR EL DIA DE MAÑANA A PRIMERA HORA, SE DAN RECOMENDACIONES Y SIGNOS DE ALARMA

DIAGNÓSTICO

Documento de venta: 765200302901-CPS-2885908

Principal de consulta: [K808] OTRAS COLELITIASIS - Impresión diagnóstica

Servicio de egreso: 0001 URGENCIAS

Fecha y hora de egreso: 11-Abr-2017 05:28 pm

No se hicieron Remisiones

MATERNO PERINATAL

CONDICIONES ASOCIADAS

Qx. ginecológica previa / ectópico: -- Enfermedad renal crónica: --

Diabetes gestacional: --

Diabetes mellitus: -- Enfermedad cardiaca: --

Enfermedad infecciosa aguda: --

Enfermedad autoinmune: -- Anemia (Hb < 10g/L): --

EMBARAZO ACTUAL

Hemorragia 20 semanas o menos: -- Vaginal > 20 semanas: --

Embarazo prolongado (42 semanas): --

Hipertensión arterial: -- Ruptura prematura de membrana: --

P. Iramnios: --

Retardo de crecimiento intrauterino: -- Embarazo multiple: --

Mala presentación: -- Isoinmunización RH: --

RIESGO PSICOSOCIAL

Tensión emocional: -- Humor depresivo: --

Síntomas neurovegetativos: --

SOPORTE FAMILIAR Y/O DEL COMPAÑERO

Comparte el tiempo: -- Comparte el espacio: --

Comparte el dinero: --

CONTROL PRENATAL

Edad gestacional: -- Frecuencia cardiaca fetal: --

Presentación fetal: --

Movimientos fetales: -- Valoración del cuello uterino: --

Edemas: --

Monitoreo fetal electrónico: --

Documento de venta asociado

CPS-2885908

Subsidiado: EMSSANAR E.S.S.

PROFESIONAL: [1076] ESP. VICTORIA JUAN CARLOS(CIRUJANO GENERAL) -
NIT: 16272348 - Registro: 18545 - Especialidad: CIRUGIA GENERAL
[765200302949] HOSPITAL RAUL OREJUELA BUENO E.S.E -URGENCIAS

**INTERCONSULTA ESPECIALISTA del 11-Abr-2017 09:54 am: 61

Años

Id: 1062784

EXÁMEN FÍSICO

Inspección general: NORMAL

Frec. cardiaca: 60, Frec. respiratoria: 14, Temperatura: 37.0°C, Peso: --,

Talla: --, IMC: 0.00 Sin clasificar, Perímetro cintura: --, Saturación O2: --,

Filtración glomerular: --, Estado al llegar: Consciente, Colaborador en la

consulta: SI, Usuario hidratado: SI, Aparentemente embriagado: NO

Tensión arterial: Sentado: 140 / 90 (Hipertensión, estadio 1 / TA Media: 106),

Acostado: --, De pie: --, Cúbito Lat.Izq.: --

TÓRAX, CORAZÓN Y PULMÓN

NORMAL

ABDÓMEN Y LUMBAR

NORMAL

SISTEMA GENITO-URINARIO

NORMAL

EXTREMIDADES Y PELVIS

NORMAL

SISTEMA NEUROLÓGICO

NORMAL

PIEL

NORMAL

ESTADO MENTAL

NORMAL

SISTEMA OSTEOMUSCULAR

NORMAL

ANÁLISIS Y PLAN

PTE CON HC ANOTADA SENSACION DE PLENITUD ECO ABDOMINAL
IMAGEN EN PELVIS DE 12X8 CM CONTENIDO SOLIDO UTERO FLOTANTE
AREAS DE NECROSIS SOSPECHA CA DE OVARIO
PTE AMBULATORIA AFEBRIL HIDRATADA
SE SOLICITA ESCANOGRAMIA DE ABDOEN Y MARCADORES TUMORALES
CONTROL CON RESULTADO

DIAGNÓSTICO

Documento de venta: 765200302901-CPS-2885908

Principal de consulta: [K808] OTRAS COLELITIASIS - Impresión diagnóstica

Servicio de egreso: 0001 URGENCIAS

Fecha y hora de egreso: 11-Abr-2017 05:28 pm



E.S.E. HOSPITAL RAUL OREJUELA BUENO
NIT 815000316-9

Calle 36 No. 39-75 - TELS: 2733327 - FAX: 2733419 - MAIL: financierohrob@hotmail.com
PALMIRA, VALLE DEL CAUCA

Viernes, 13-Dic-2019

IMPRESIÓN DE HISTORIA CLÍNICA

R-FAST 8.7e - SISTEMA INTEGRADO DE INFORMACION ADMINISTRATIVA, FINANCIERA Y ASISTENCIAL

Pág. 5 de 6

DATOS DE IDENTIFICACION DEL USUARIO

HC: 36164981

CC 36164981

GARCIA DE MORALES BLANCA ALBEIDA

Fem, 64 Años

No se hicieron Remisiones

Documento de venta asociado

CPS-2885908

Subsidiado: EMSSANAR E.S.S.

PROFESIONAL: [0765] ESP. AGUDELO CARLOS (GINECOLOGO) - NIT:
16637602 - Registro: 150237 - Especialidad: GINECOLOGIA Y OBSTETRICIA
[765200302949] HOSPITAL RAUL OREJUELA BUENO E.S.E -URGENCIAS

****Evolución del 11-Abr-2017 05:01 pm: 61 Años**

Id: 1063319

EXÁMEN FÍSICO

Inspección general: PACIENTE ALERTA ORIENTADA EN COMPAÑIA DE SU HIJA
Frec. cardiaca: 80, Frec. respiratoria: 16, Temperatura: 37.0°C, Peso: 70.0 Kgs., Talla: 160 cms., IMC: 27.34 Sobre peso, Perímetro cintura: --, Saturación O2: 98.0%, Filtración glomerular: --, Estado al llegar: Consciente, Colaborador en la consulta: SI, Usuario hidratado: SI, Aparentemente embriagado: NO Tensión arterial: Sentado: 120 / 60 (Optima / TA Media: 80), Acostado: --, De pie: --, Cúbito Lat.Izq.: --

CABEZA Y CUELLO

NORMAL

CARA, OJOS Y ORL

NORMAL

TÓRAX, CORAZÓN Y PULMÓN

NORMAL

ABDÓMEN Y LUMBAR

ABDOMEN GLOBOSO, CON ONDA ASCITICA POSITVA, NO DOLOR A LA PALPACION DE ABDOMEN, SE PALPA MASA MOVIL NO DOLOROSA DESDE MESOGASTRIO A HIPÓGRASTRIO. NO SIGNOS DE IRRITACION PERITONEAL

SISTEMA GENITO-URINARIO

NORMAL

EXAMENES DE PELVIS

NORMAL

SISTEMA NEUROLÓGICO

NORMAL

PIEL

NORMAL

ESTADO MENTAL

NORMAL

SISTEMA OSTEOMUSCULAR

NORMAL

ANÁLISIS Y PLAN

PACIENTE CON CUADRO DE APROXIMADAMENTE 7 MESES DE EVOLUCION CONSISTENTE EN INICIO DE PLENITUD POSTPRANDIAL, DOLOR ABDOMINAL DIFUSO ASOCIADO A PERDIDA PROGRESIVA DE PESO; ACUDE A CITA DE CONTROL EN PERIFERIA CON REPORTE DE ECOGRAFIA

ANÁLISIS Y PLAN

ABDOMINAL (MARZ/21/17) QUE REPORTA EN PELVIS MASA MIXTA COMPLEJA, BORDEN REGULARES, MIDE 12X8 CM - 30% CONTENIDO SOLIDO, 70% CONTENIDO LIQUIDO CON UTERO FLOTANTE Y AREAS DE NECROBIOSIS, COLECISTOPATIA ESCLEROATROFICA LITIASICA. ECOGRAFIA DE VIAS URINARIAS (MARZ/22/17) QUE REPORTA PRESENCIA DE LIOQUIDO DE ASCITIS QUE COMPROMETE LA CAVIDAD ABDOMINAL Y PELVICA, PREDOMINANTEMENTE LA PELVICA. ES REMITIDA POR HALLAZGOS. PACIENTE ES VALORADA POR EL CIRUJANO GENERAL DONDE AL EXAMEN FISICO ENCUENTRA UN ABDOMEN BLANDO, DEPRESIBLE, DOLOR A LA PALPACION EN EPIGASTRIO E HCD, ONDA ASCITICA POSITIVA CON SENSACION DE PELOTEO. BLUMBERG NEG ADEMAS PACIENTE TIENE PARACLINICOS CON PATRON BIOQUIMICO DE OBSTRUCCION DE LA VIA BILIAR. PACIENTE ES VALORADA POR GINECOLOGO EL CUAL DECIDE SOLICITAR TAC DE ABDOMEN ADEMAS DE ANTIGENO CARCINOEMBRIONARIO Y CA 125. ADEMAS POR PRESENTAR SINDROME ICTERICO, SE DECIDE SOLICITAR COLANGIORESONANCIA PARA DEASCARTAR PATOLOGIA BILIAR. SE DA SALIDA POR CIRUGIA GENERAL CITA CONTROL CON PARACLINICOS. Y CONTINUA MANEJO CON GINECOLOGIA AMBULATORIAMENTE.

DIAGNÓSTICO

Documento de venta: 765200302901-CPS-2885908
Principal de consulta: [K808] OTRAS COLELITIASIS - Impresión diagnostica
Servicio de egreso: 0001 URGENCIAS
Fecha y hora de egreso: 11-Abr-2017 05:28 pm
No se hicieron Remisiones

MATERO PERINATAL

CONDICIONES ASOCIADAS

Qx. ginecológica previa / ectópico: -- Enfermedad renal crónica: --
Diabetes gestacional: --
Diabetes mellitus: -- Enfermedad cardiaca: --
Enfermedad infecciosa aguda: --
Enfermedad autoinmune: -- Anemia (Hb < 10g/L): --
EMBARAZO ACTUAL

Hemorragia 20 semanas o menos: -- Vaginal > 20 semanas: --
Embarazo prolongado (42 semanas): --
Hipertensión arterial: -- Ruptura prematura de membrana: --
Polihidramnios: --
Retardo de crecimiento intrauterino: -- Embarazo multiple: --
Mala presentación: -- Isoinmunización RH: --
RIESGO PSICOSOCIAL
Tensión emocional: -- Humor depresivo: --
Síntomas neurovegetativos: --
SOPORTE FAMILIAR Y/O DEL COMPAÑERO
Comparte el tiempo: -- Comparte el espacio: --
Comparte el dinero: --
CONTROL PRENATAL
Edad gestacional: -- Frecuencia cardiaca fetal: --
Presentación fetal: --
Movimientos fetales: -- Valoración del cuello uterino: --
Edemas: --
Monitoreo fetal electrónico: --



E.S.E. HOSPITAL RAUL OREJUELA BUENO

NIT 815000316-9

Calle 36 No. 39-75 - TELS: 2733327 - FAX: 2733419 - MAIL: financierohrob@hotmail.com

PALMIRA, VALLE DEL CAUCA

37

Viernes, 13-Dic-2019

IMPRESIÓN DE HISTORIA CLÍNICA

R-FAST 8.7e - SISTEMA INTEGRADO DE INFORMACION ADMINISTRATIVA, FINANCIERA Y ASISTENCIAL

Pág. 6 de 6

DATOS DE IDENTIFICACION DEL USUARIO

HC: 36164981

CC 36164981

GARCIA DE MORALES BLANCA ALBEIDA

Fem, 64 Años

Documento de venta asociado

CPS-2885908

Subsidiado: EMSSANAR E.S.S.

PROFESIONAL: [0331] ESP. KABALAN ALBERTO(CIRUJANO GENERAL) - NIT:

16694100 - Registro: 1182 - Especialidad: CIRUGIA GENERAL

[765200302949] HOSPITAL RAUL OREJUELA BUENO E.S.E -URGENCIAS



HOSPITAL RAUL OREJUELA BUENO
EMPRESA SOCIAL DEL ESTADO
CON AMOR HACIA LA EXCELENCIA
LABORATORIO CLINICO



4200036

Orden No: 4200036
Paciente: GARCIA DE MORALES BLANCA ALBEIDA
Documento Id: CC 36164981
Sede: SAN VICENTE DE PAUL
Servicio: MATERNICIDAD.

Fecha de ingreso: 20-Apr-2017 7:44 am
Fecha de impresion: 20-Apr-2017 9:54 am
Edad: 61 Años 7 meses 19 dias Sexo F
Telefono:
Medico:

Examen Resultado: Unidades Valores de Referencia

QUIMICA

LIQUIDO PERITONEAL [EXAMEN FISICO Y CITOQUIMICO CON DETECCION DE ERITROCITOS RECUENTO Y MORFOLOGIA DE LEUCOCITOS GLUCOSA PROTEINAS Y AMILASA]

MUESTRA:

SIN CENTRIFUGAR:
LIGERAMENTE AMARILLA

DESPUES DE CENTRIFUGAR:
LIGERAMENTE AMARILLA CON PUNTO ROJO

ASPECTO MUESTRA LP
SIN CENTRIFUGAR
TURBIO

DESPUES DE CENTRIFUGAR:
TRANSPARENTE CON PUNTO ROJO

***** BIOQUIMICO *****

PH....	8.00	
DENSIDAD....	1.020	
GLUCOSA....	39	mg/dL
LDH....	108	U/L
PROTEINAS TOTALES....	0.1	mg/dL
AMILASA....	3	U/L

***** CELULAS *****

RECUENTO TOTAL DE LEUCOCITOS LP	2.0	$10^3/uL$
RECUENTO TOTAL DE HEMATIES LP	2368.00	$10^6/uL$
100% EUMORFOS		

***** DIFERENCIAL WRIGTH *****

PMN (Polimorfonucleares)....	0	%
MNN (Mononucleares)....	100	%

***** MICROBIOLOGICO *****

Firma Responsable

DIA JARAMILA DIANA ESTEFANIA
REC-1241
UNIVERSIDAD CATOLICA DE MANIZALES

MICROBIOLOGIA

COLORACION GRAM Y LECTURA PARA CUALQUIER MUESTRA *

*** GRAM ***

TIPO DE MUESTRA:
NO SE OBSERVAN BACTERIAS

Firma Responsable

DIA JARAMILA DIANA ESTEFANIA
REC-1241
UNIVERSIDAD CATOLICA DE MANIZALES

39



4200036

HOSPITAL RAUL OREJUELA BUENO
EMPRESA SOCIAL DEL ESTADO
CON AMOR HACIA LA EXCELENCIA
LABORATORIO CLINICO

Orden No: 4200036
Paciente GARCIA DE MORALES BLANCA ALBEIDA
Documento Id: CC 36164981
Sede: SAN VICENTE DE PAUL
Servicio: MATERNIDAD.

Fecha de ingreso: 20-Apr-2017 7:44 am
Fecha de impresion: 22-Apr-2017 6:00 am
Edad: 61 Años 7 meses 19 dias Sexo F
Telefono:
Medico:

Examen
CULTIVO PARA MICROORGANISMOS EN CUALQUIER
MUESTRA DIFERENTE A MEDULA OSEA ORINA Y
HECES *

Resultado Unidades Valores de Referencia
NEGATIVO

*MUESTRA: LIQUIDO PERITONEAL.

CULTIVO NEGATIVO PARA BACTERIAS PATOGENAS A LAS 48H DE INCUBACION.

Firma Responsable

Olga Cecilia Avila M.

OLGA CECILIA AVILA M.
BACTERIOLOGA
REG. 251088 U.CATOLICA



HOSPITAL RAUL OREJUELA BUENO
EMPRESA SOCIAL DEL ESTADO
CON AMOR HACIA LA EXCELENCIA
LABORATORIO CLINICO



4170023

Orden No: 4170023
Paciente: GARCIA DE MORALES BLANCA ALBEIDA
Documento Id: CC 36164981
Sede: SAN VICENTE DE PAUL
Servicio: URGENCIAS OBSERVACION MUJERES

Fecha de ingreso: 17-Apr-2017 3:28 am
Fecha de impresion: 17-Apr-2017 4:32 am
Edad: 61 Años 7 meses 16 días Sexo F
Telefono:
Medico:

Examen	Resultado	Unidades	Valores de Referencia
--------	-----------	----------	-----------------------

QUIMICA

AMILASA

35.20

U/L

0

100

VALOR DE REFERENCIA AMILASA EN ORINA:
MUJERES: MENOR DE 447 U/L
HOMBRES: MENOR DE 491 U/L

Firma Responsable

OLGA CECILIA SANCHEZ G
BACTERIOLOGA
R.P. 25504

HEMATOLOGIA

HEMOCLASIFICACION GRUPO ABO Y FACTOR RH

GRUPO SANGUINEO
FACTOR RH

" A "

POSITIVO

Firma Responsable

OLGA CECILIA SANCHEZ G
BACTERIOLOGA
R.P. 25504

COAGULACION

TIEMPO DE PROTROMBINA [PT]

TIEMPO DE PROTROMBINA (PT).
Control del Dia T30
INR

* 17.30

Seg

11

16

13.7

Seg

* 1.270

0.85

1.15

TIEMPO DE TROMBOPLASTINA PARCIAL [PTT]

RESULTADO DE PTT
Control del Dia PTT

35.1

Seg

25

38

32.00

Firma Responsable

OLGA CECILIA SANCHEZ G
BACTERIOLOGA
R.P. 25504



HOSPITAL RAUL OREJUELA BUENO
EMPRESA SOCIAL DEL ESTADO
CON AMOR HACIA LA EXCELENCIA
LABORATORIO CLINICO



4160063

Orden No: 4160063
Paciente: GARCIA DE MORALES BLANCA ALBEIDA
Documento Id: CC 36164981
Cede: SAN VICENTE DE PAUL
Servicio: PROCEDIMIENTOS NO. 1

Fecha de ingreso: 16-Apr-2017 1:24 pm
Fecha de impresion: 16-Apr-2017 2:30 pm
Edad: 61 Años 7 meses 15 días Sexo F
Telefono:
Medico:

Examen	Resultado	Unidades	Valores de Referencia
QUIMICA			
FOSFATASA ALCALINA	* 2111.00	U/L	0 258
TRANSAMINASA GLUTAMICOPIRUVICA O ALANINO	* 64.80	U/L	4 31
AMINO TRANSFE-RASA [TGP-ALT] *			
TRANSAMINASA GLUTAMICO OXALACETICA O	* 188.40		0 31
*SPARTATO AMINO TRANSFERASA [TGO-AST]			
BILIRRUBINAS TOTAL Y DIRECTA			
Bilirrubina Directa	* 2.55	mg/dL	0 0.2
Bilirrubina Indirecta	* 5.77		0 1
Bilirrubina Total	* 8.32	mg/dl	0.1 1.2
SUERO ICTERICO			

Firma Responsable

MARIA NELCY ESPITIA O.
Bacterióloga - Microbióloga
U. Católica de Manizales
Reg. 75-1813

HEMATOLOGIA

HEMOGRAMA III [HEMOGLOBINA HEMATOCRITO RECUENTO DE ERITROCITOS INDICES ERITROCITARIOS
LEUCOGRAMA RECUENTO DE PLAQUETAS INDICES PLAQUETARIOS Y MORFOLOGIA ELECTRONICA] METODO

RECUENTO DE LEUCOCITOS CM	* 11.6	$\times 10^3/\text{mm}^3$	4.5	11
NEUTROFILOS %	* 83.0		40	70
LINFOCITOS % ..	* 13.5	%	20	45
MONOCITOS %	3.0	%	2	9
EOSINOFILOS CM %	0.3	%	0	6
BASOFILOS %	0.2	%	0	1
RECUENTO GLOBULOS ROJOS	* 5.5	$\times 10^6/\text{mm}^3$	4.2	5.4
HEMOGLOBINA	* 16.7	g/L	12	16
HEMATOCRITO	* 50.2	%	38	48
VOLUMEN CORPUSCULAR MEDIO (VMC)	90.3	fL	80	96
HEMOGLOBINA CORPUSCULAR MEDIA (HCM)	30.50		25	32
CONCEN. CORPUSCU. MEDIA DE Hb (CCMH)	33.70		32	38
ANCHO DE DISTRIB. DE LOS ERITROCITOS (IDE)	* 17.3	%	10	17
PLAQUETAS: Recuento Automatizado	262	$\times 10^3$	150	450
VOLUMEN PLAQUETARIO MEDIO	* 9.9	fL	4	9
PLAQUETOCRITO	0.26	%	0.1	1
ANCHO DE DISTRIBUCION PLAQUETARIO PDW	16.3	%	12	18

OBSERVACIONES CUADRO HEMATICO
NEUTROFILIA Y RECUENTO DE PLAQUETAS CONFIRMADO EN PLACA
DE EXTENDIDO

*** DIFERENCIAL MANUAL ***



HOSPITAL RAUL OREJUELA BUENO
EMPRESA SOCIAL DEL ESTADO
CON AMOR HACIA LA EXCELENCIA
LABORATORIO CLINICO



4200022

42

en No: 4200022
iente GARCIA DE MORALES BLANCA ALSEIDA
umento Id: CC. 35164981
le: SAN VICENTE DE PAUL
vicio: ESPECIALIDAD GINECOLOGIA

Fecha de ingreso: 20-Apr-2017 4:21 am
Fecha de Impresión: 27-Apr-2017 5:00 am
Edad: 61 Años 7 meses 19 días Sexo F
Telefono:
Medico:

Examen	Resultado	Unidades	Valores de Referencia
--------	-----------	----------	-----------------------

MICROBIOLOGIA

ROCULTIVO [ANTIOTRAMA MIC AUTOMATICO]

NEGATIVO

*RECuento Y CULTIVO NEGATIVO.

Firma Responsable

Olga Cecilia Avila M.

OLGA CECILIA AVILA M.
BACTERIOLOGA
REG. 251025 U.CATOLICA

Firmat- No 1 de 1

247



HOSPITAL RAUL OREJUELA BUENO
EMPRESA SOCIAL DEL ESTADO
CON AMOR HACIA LA EXCELENCIA
LABORATORIO CLINICO



4200022

Orden No: 4200022
Paciente: GARCIA DE MORALES ELANCA ALBEIDA
Documento Id: CC 36164981
Sede: SAN VICENTE DE PAUL
Servicio: ESPECIALIDAD GINECOLOGIA

Fecha de ingreso: 20-Apr-2017 4:21 am
Fecha de impresion: 20-Apr-2017 4:55 am
Edad: 61 Años 7 meses 19 días Sexo F
Telefono:
Medico:

Examen Resultado Unidades Valores de Referencia

UROANALISIS

UROANALISIS CON SEDIMENTO Y DENSIDAD URINARIA

COLOR P. ORINA

AMARILLO

ASPECTO

LIGERAMENTE TURB

SANGRE

++ 50 RBC/

BILIRRUBINA P. ORINA

- neg

ROBILINOGENO PO

+- norm

CUERPOS CETONICOS ORINA

- neg

PROTEINAS PO.

+ 30 mg/d

NITRITOS PDEO

- neg

GLUCOSA PDEO

+- 100 mg/d

PH PO

5.00

DENSIDAD EN PDEO

>=1.030

LEUCOCITOS P. ORINA

- neg

ACIDO ASCORBICO PO

+ 10 mg/d

*** ANALISIS MICROSCOPICO ***

+

CEL. EPITELIALES BAJAS

++

LEUCOCITOS X CAMPO

3-6

ERITROCITOS

20-30

BACTERIAS

++

MOCO

++

Firma Responsable

Clara Ines Micolta

DRA. CLARA INES MICOLTA
SACT. REG. 13755
UNIVERSIDAD JAVERIANA



HOSPITAL RAUL OREJUELA BUENO
EMPRESA SOCIAL DEL ESTADO
CON AMOR HACIA LA EXCELENCIA
LABORATORIO CLINICO



4190015

44

Orden No: 4190015
Paciente: GARCIA DE MORALES BLANCA ALBEIDA
Documento ID: CC 36104981
Edad: 61 Años 7 meses 18 días
Servicio: QUIRURGICAS 3ER PISO

Fecha de ingreso: 19-Apr-2017 2:34 am
Fecha de impresión:
Edad: 61 Años 7 meses 18 días Sexo F
Telefono:
Medico:

Examen	Resultado	Unidades	Valores de Referencia
<u>INMUNOLOGIA</u>			
ANTIGENO DE CANCER DE TUBO DIGESTIVO [CA 19-9]	PENDIENTE	U/mL	0 30.9

Uchir Plaza
emisor EBS.



HOSPITAL RAUL OREJUELA BUENO
EMPRESA SOCIAL DEL ESTADO
CON AMOR HACIA LA EXCELENCIA
LABORATORIO CLINICO



4200036

45

en No: 4200036
ente GARCIA DE MORALES BLANCA ALBEIDA
umento Id: CC 36164981
e: SAN VICENTE DE PAUL
vicio: MATERNIDAD.

Fecha de ingreso: 20-Apr-2017 7:44 am
Fecha de impresion: 27-Apr-2017 8:00 am
Edad: 61 Años 7 meses 12 dias Sexo F
Telefono:
Medico:

Examen

Resultado Unidades Valores de Referencia

MICROBIOLOGIA

ALTIVO PARA MICROORGANISMOS EN CUALQUIER
UESTRA DIFERENTE A MEDULA OSEA ORINA Y
ECES *

NEGATIVO

MUESTRA LIQUIDO PERITONEAL

CULTIVO NEGATIVO PARA BACTERIAS PATOGENAS A LAS 48H DE INCUBACION

Firma Responsable

Cecilia Avila

OLGA CECILIA AVILA M.
BACTERIOLOGA
REG. 251028 U CATOLICA



HOSPITAL RAUL ORJUELA BUENO
EMPRESA SOCIAL DEL ESTADO
CON AMOR HACIA LA EXCELENCIA
LABORATORIO CLINICO



4200036

den No: 4200036
ciente GARCIA DE MORALES BLANCA ALBEIDA
Documento Id: CC 35164981
de: SAN VICENTE DE PAUL
Servicio: MATERNIDAD.

Fecha de ingreso: 20-Apr-2017 7:44 am
Fecha de Impresión: 20-Apr-2017 9:54 am
Edad: 61 Años 7 meses 19 días Sexo F
Telefono:
Medico:

Examen Resultado Unidades Valores de Referencia

QUIMICA

LIQUIDO PERITONEAL [EXAMEN FISICO Y CITOQUIMICO CON DETECCION DE ERITROCITOS RECÜENTO Y MORFOLOGIA DE LEUCOCITOS GLUCOSA PROTEINAS Y AMILASA]

MUESTRA..

SIN CENTRIFUGAR:
LIGERAMENTE AMARILLA

DESPUES DE CENTRIFUGAR
LIGERAMENTE AMARILLA CON PUNTO ROJO

AS: PTO MUESTRA LP

SI: CENTRIFUGAR
TURBIO

DESPUES DE CENTRIFUGAR
TRANSPARENTE CON PUNTO ROJO

***** BIOQUIMICO *****

PH....	8.00	
DENSIDAD....	1.020	
GLUCOSA....	39	mg/dL
LDH....	108	U/L
PROTEINAS TOTALES....	0.1	mg/dL
AMILASA....	3	U/L
***** CELULAS *****		
RECÜENTO TOTAL DE LEUCOCITOS LP	2.0	10 ³ /uL
RECÜENTO TOTAL DE HEMATIES LP	2368.00	10 ⁶ /uL
100% EUMORFOS		

*** DIFERENCIAL WRIGTH ***

..N (Polimorfonucleares)....	0	%
ANN (Mononucleares)....	100	%

*** MICROBIOLOGICO *****

Firma Responsable

DRA. JENNIFER DANDREA ARCE
REC. 1267
UNIVERSIDAD CATEDRICA DE MANIZALES

MICROBIOLOGIA

COLORACION GRAM Y LECTURA PARA CUALQUIER MUESTRA *

*** GRAM ***

TIPO DE MUESTRA:
NO SE OBSERVAN BACTERIAS

Firma Responsable

DRA. JENNIFER DANDREA ARCE
REC. 1267
UNIVERSIDAD CATEDRICA DE MANIZALES



PROCESO

URGENCIAS

Versión: 03

EVOLUCIÓN Y TRATAMIENTO

Código: UR-UR-FRM-015

Página 2 de 2

FECHA	HORA	CADA OBSERVACIÓN DEBE SER SEGUIDA POR LA FIRMA DEL MEDICO
18-4-17	14:00	Buscapina Comp 1 amp EV 9
	14:00	Ampicilina x 1.5 Solbactam 2 amp EV 9
	16:00	SSN 500cc EV
	18:00	Omeprazol x 40mg 1 Fco EV
19-4-17	20	Ampi + sulbactam 1.5 2 amp EV
	20	Buscapina Compuesta 1 amp EV
	24	Acetaminofen x 500 mg 1 tab VO
	24	SSN 0.9% 500cc
	2	Ampi + sulbactam x 1.5 2 amp EV
	2	Buscapina Compuesta 1 amp EV
	6	Omeprazol x 40 1 Fco EV
19-4-17	8	Omeprazol x 40 2 tab VO
19-4-17	8	SSN 0.9% 500cc EV
19-4-17	8	Omeprazol x 40 2 tab VO
19-4-17	8	Buscapina Compuesta 1 amp EV
19-4-17	14	Ampicilina + sulbactam x 1.5 2 amp EV
19-4-17	14	Buscapina Compuesta 1 amp EV
19-4-17	16	SSN 0.9% 500cc EV
19-4-17	16	Acetaminofen - tab x 500mg Habuo
19-4-17	18	Omeprazol Amp x 40mg 1 Fco EV
	20	Ampicilina Sulbactam 2 amp EV
	20	Buscapina Comp 1 amp EV
	24	Acetaminofen x 500 1 tab VO
	24	SSN 0.9% 500cc EV
20-4-17	2	Ampicilina Sulbactam 2 amp EV
20-4-17	06	Omeprazol x 40 mg 1 Fco EV - Wac D
	8	SSN 0.9% 500cc EV
	8	Buscapina Compuesta 1 amp EV
	8	Ampicilina Sulbactam x 1.5 2 amp EV
	8	Acetaminofen x 500mg 1 tab VO

#13



Ct

GC-FRM-002 VER01

256

	 PROCESO	URGENCIAS	Versión: 03
	EVOLUCIÓN Y TRATAMIENTO		Código: UR-UR-FRM-015
Página 1 de 2			

No. de Historia Clínica y/o identificación:

HOJA No.

344143

3616498-1	
García	Blanca Albeida
PRIMER APELLIDO	SEGUNDO APELLIDO
Servicio	NOMBRE(S)
Sala/Cuarto	Cama

FECHA	HORA	CADA OBSERVACIÓN DEBE SER SEGUIDA POR LA FIRMA DEL MEDICO
17-04-17	15	Tromadol x 50 mg 1 amp 1 AC
17-04-17	12	Buscapina Comp 1 amp 1 AC
17-04-17	14:00	Meperidina 3 cc EV Alejandrina
17-04-17	20	SSN 0,5% SDOCC EV
17-04-17	20	B. compuesta 1 amp EV
17-04-17	20	Ampicilina + sulbactam 1 FCU EV
17-04-17	2	SSN 0,5% SDOCC EV
17-04-17	2	B. compuesta 1 amp EV
17-04-17	2	Ampicilina + sulbactam 1 FCU EV
17-04-17	6	Omeprazol x 40 mg 1 fco EV
17-04-17	08:00	SSN 0,9% 500 cc EV
17-04-17	08:00	ampicilina + sulb 1,5 2 amp EV
17-04-17	08:00	Buscapina Compuesta 1 amp EV
17-04-17	14:00	SSN 0,9% 500 cc EV
17-04-17	14:00	Ampicilina + Sulbactam 1,5 2 amp EV Camila Albino
17-04-17	14:00	Buscapina Compuesta 1 amp EV Camila Albino
17-04-17	18:00	Omeprazol x 40 mg 1 fco EV Camila Albino
17-04-17	20:00	Buscapina compuesta 1 amp EV Camila Albino
17-04-17	20:00	Ampicilina Sulbactam 2 Amp EV Camila Albino
17-04-17	20:00	
17-04-17	24	SSN 500 cc EV
17-04-17	2	Ampicilina Sulbutan 2 amp EV
17-04-17	2	Buscapina compuesta 1 amp EV
17-04-17	6	Omeprazol 40 mg 1 fco EV
17-04-17	8	SSN 0,9% 500 cc EV
17-04-17	8	amp 500 2 FCU EV
17-04-17	8	Bus comp 1 amp EV

GC-FRM-002 VER01

	 PROCESO	URGENCIAS	Versión: 03
	EVOLUCIÓN Y TRATAMIENTO		Código: UR-UR-FRM-015
			Página 2 de 2

FECHA	HORA	CADA OBSERVACIÓN DEBE SER SEGUIDA POR LA FIRMA DEL MEDICO
		PLAN y ORDEN A SEGUIR...
		→ Por solicitud de los cuidadores, se estipula no comunicar a la Dra. el Dx y el pronóstico actual de su salud, argumentando que "es ella no lo debe saber, se va a morir toda preocupada"
		→ Por voluntad de firma voluntaria de no reanimación → se explica parcialmente a que consiste el procedimiento → espera de toma de decisión urgente a nivel familiar.
		→ Acompañante solicita permiso de acceso de una libe. para visitas de parientes y familiares cercanos
		→ Grandioso por estar cerca a los cuidadores para adelantando puntos del
		Intervención realizada
		Karol Daga
		atención de
		psicología

	 PROCESO	URGENCIAS	Versión: 03
	EVOLUCIÓN Y TRATAMIENTO		Código: UR-UR-FRM-015
	Página 1 de 2		

No. de Historia Clínica y/o identificación:

HOJA No.

PRIMER APELLIDO	SEGUNDO APELLIDO	NOMBRE(S)
García	de la Cruz	Alfonso A.
Servicio	Sala/Cuarto	Cama
Psicología		13

FECHA	HORA	CADA OBSERVACIÓN DEBE SER SEGUIDA POR LA FIRMA DEL MEDICO
		→ Intervención para cuidados primarios y secundarios, cuidados paliativos, manejo de duelo y afrontamiento del duelo. PK que se encuentra ubicada en el servicio de hospitalización debido a un Dto de O.A. sujeto con posible metástasis hepática, PK no se encuentra altera debido a medicación profiláctica. Dr. para el dolor. Se encuentra en la habitación a 4 de sus 9 hijas, esposo, cuñada, hermana y amiga, a quien se le indaga acerca de su estado emocional actual, donde refiere que "es un proceso muy doloroso" acompañando de reacciones emocionales propias de la tristeza como llanto, gestos, preguntas y demás reacciones, las cuales se tipifican dentro del proceso de duelo. Se habla con los acompañantes acerca del afrontamiento en pos de la pérdida y se expone el actual proceso de duelo. Se resuelven inquietudes emocionales de los acompañantes, referente al duelo o proceder ante o madre o esposa. Se encuentra acompañante viviendo un proceso natural de duelo y afrontamiento de pérdida "sofrendo".

	PROCESO	URGENCIAS	Versión: 03
	EVOLUCIÓN Y TRATAMIENTO		Código: UR-UR-FRM-015 Página 1 de 2

HOJA No. _____

No. de Historia Clínica y/o identificación:		
Garcia	De Mardel	Blanca Almeida
PRIMER APELLIDO	SEGUNDO APELLIDO	NOMBRE(S)
Servicio	Sala/Cuarto	Cama

FECHA	HORA	CADA OBSERVACIÓN DEBE SER SEGUIDA POR LA FIRMA DEL MEDICO
16/04/17	6:00PM	Órdenes Cirugía General
		1) Hospitalizar
		2) Nada via oral.
		3) EV 500cc cada 6 horas
		4) Hiosana + dipirona (20mg + 2.5gr) EV cada 6 horas
		5) Omeprazol Amp 40mg = 1 Amp c/12 horas
		6) Amoxicilina + Sulbactam = Amp 1.5gr aplicar 2 Amp EV c/6 horas D=0
		7) Control lq. Administrados vs eliminados
		8) S/S = Amilasas, PT, PTT, Hemoclasificación
		9) Colangiografía, ca 125 y Angiografía de miembros
		10) Control Signos vitales para cambios
		Dr. Luis Eduardo Moore Cirugía General Reg. 11744 C.C. 10.521.924
		Pelo Diana G. G. G. Superintendente
17-04-2017	9:30	Órdenes Medicas por Cirugía General.
		1) Hospitalizar
		2) Dieta Líquida
		3) EV 500cc cada 8 horas
		4) Hiosana + Dipirona (20mg + 2.5gr) EV cada 6 horas
		5) Omeprazol amp 40mg, aplicar 1 ampolla EV cada 12 horas
		6) Amoxicilina + Sulbactam amp 1.5gr, aplicar 2 amp EV cada 6 horas D: 1

	 PROCESO	URGENCIAS	Versión: 03
	EVOLUCIÓN Y TRATAMIENTO		Código: UR-UR-FRM-015
Página 2 de 2			

FECHA	HORA	CADA OBSERVACIÓN DEBE SER SEGUIDA POR LA FIRMA DEL MEDICO
		① Pendiente Colangiorensonancia, Ca 125, antígeno Carcinoembrionario ② Se solicita Uroloxia por Ginecología, Ca. 19.9, TAC Abdomen y Pelvis Doble Contraste Oral y Endovenoso, BUN y Creatinina. ③ Control de Signos Vitales y Auscultación ④ Se suspende TAC de abdomen y pelvis. BUN y creatinina.
18/04/2017	10:30am	Ordenes Cirugía General ① Continúa hospitalizada. ② Dieta líquida. ③ (EV SSN 500cc cada 8 horas) ④ Hioxina + Dipirone (20mg + 215gr) EV cada 6 horas. ⑤ Omeprazol Amp 40mg, Aplicar 1 amp EV q/12 horas ⑥ Ampicilino sulbactam Amp 1.5gr aplicar 2amp EV cada 6 horas Dz. ⑦ Pendiente Reporte de colangiorensonancia Ca 125, Ag carcinoembrionario, uroloxia por ginecología, Ca 19.9 ⑧ Control de signos vitales auscultación ⑨ Suspender orden #7 ⑩ Pendiente Reporte de colangiorensonancia Ca 125, Ag carcinoembrionario, Ca 19.9. ⑪ Acetaminofen Tab 500mg 1 c/8 horas

Alberto Kaban Rached
Cirujía General
Endoscopia
R. 14.11162/22

	PROCESO:	URGENCIAS	Versión: 02
	ACTA DE DESISTIMIENTO		Código: UR-FRM-014
	Página 1 de 1		

Palmira, Valle del Cauca, 22/04/2017

Por medio del presente documento al haber recibido informacion por parte del medico tratante y personal e enfermeria, sobre el caso clinico, patologia, dx y tratamiento y pronostico de nuestra familiar con nombre Blanca Alberda Garcia, se le explica la condicion del paciente de su patologia terminal que presenta.

La señor(a) Blanca Alberda Garcia de Morales paciente de HOSPITAL RAUL OREJUELA BUENO y en conjunto con FAMILIARES Gloria Ines Morales Garcia, EN PLENO USO DE CONOCIMIENTOS MENTALES Y SIN LIMITACIONES O IMPEDIMENTOS DE CARACTER MEDICO LEGAL, HEMOS DECIDIDO NO DEJAR REALIZAR MANIOBRAS DE REANIMACION AVANZADA NI TRASLADARLA A UNIDAD DE CUIDADO INTENSIVO, ASUMIENDO CONSECUENCIAS QUE SE DERIVEN DE ESTA DECISION Y EXIMIMOS RESPONSABILIDAD ALGUNA AL HOSPITAL O A SU PERSONAL EN CASO DE QUE SE PRESENTE UNA DEMANDA O PROCESO LEGAL.

ATT:

06784 999

HOJA No.

No. de Historia Clínica y/o identificación:		
Garcera		Blanca
PRIMER APELLIDO	SEGUNDO APELLIDO	NOMBRE(S)
Servicio	Sala/Cuarto	Cama

[illegible]

475

	 PROCESO:	FACTURACION	Versión: 02
	TRASLADO DE PACIENTES EN AMBULANCIA		Código: FN-FRM-002
	Página 1 de 1		

FECHA	DD	MM	AA	HORA DE TRASLADO
AUTORIZADO POR				
NOMBRE DEL CONDUCTOR	Alban Cellego			
Nº DE PLACA AMBULANCIA	05			
NOMBRE DEL PACIENTE	Blanca Albeida Escala			
Nº IDENTIFICACIÓN	361608			
LUGAR DE REMISIÓN	SIRAD			
EMPRESA	ENSCANAR			
NOTA DE EVOLUCIÓN	Fte. Tránsito, conciente, deambula por sus propios medios, acompañada del familiar, y en sus dos asferas YLT y Lte. hemodinámicamente estable. Se trasladó a SIRAD y se llega sin complicaciones.			

NOTA DE EVOLUCIÓN: Fte. Tránsito, conciente, deambula por sus propios medios, acompañada del familiar, y en sus dos asferas YLT y Lte. hemodinámicamente estable. Se trasladó a SIRAD y se llega sin complicaciones.

MEDICAMENTOS E INSUMOS SUMINISTRADOS	CANTIDAD

PERSONAL ASISTENCIAL		HORA DE ENTREGA DEL PACIENTE	  Diagnostico con Calidad SIRAD SERVICIOS INTEGRALES DE RADIOLOGIA S.A.S Tel: 506-248-123-1
CARGO	NOMBRE (D) Y APELLIDOS		
☐ MEDICO			
☐ ENFERMERA			
☐ ACO. ENFERMERIA			

Observaciones: TAB.

NOMBRE Y FIRMA DE QUIEN RECIBE EL PACIENTE: 



PROCESO:

CIRUGÍA

Versión: 01

SIGNOS VITALES

Código: CG - RAM - 002

Página 1 de 1

García

36164981
No. Historia
Blanca

56

Ver. Apellido

100. Apellido

Nombre

Servicio

Salvo Cuanto

Cama

Fecha

CADA



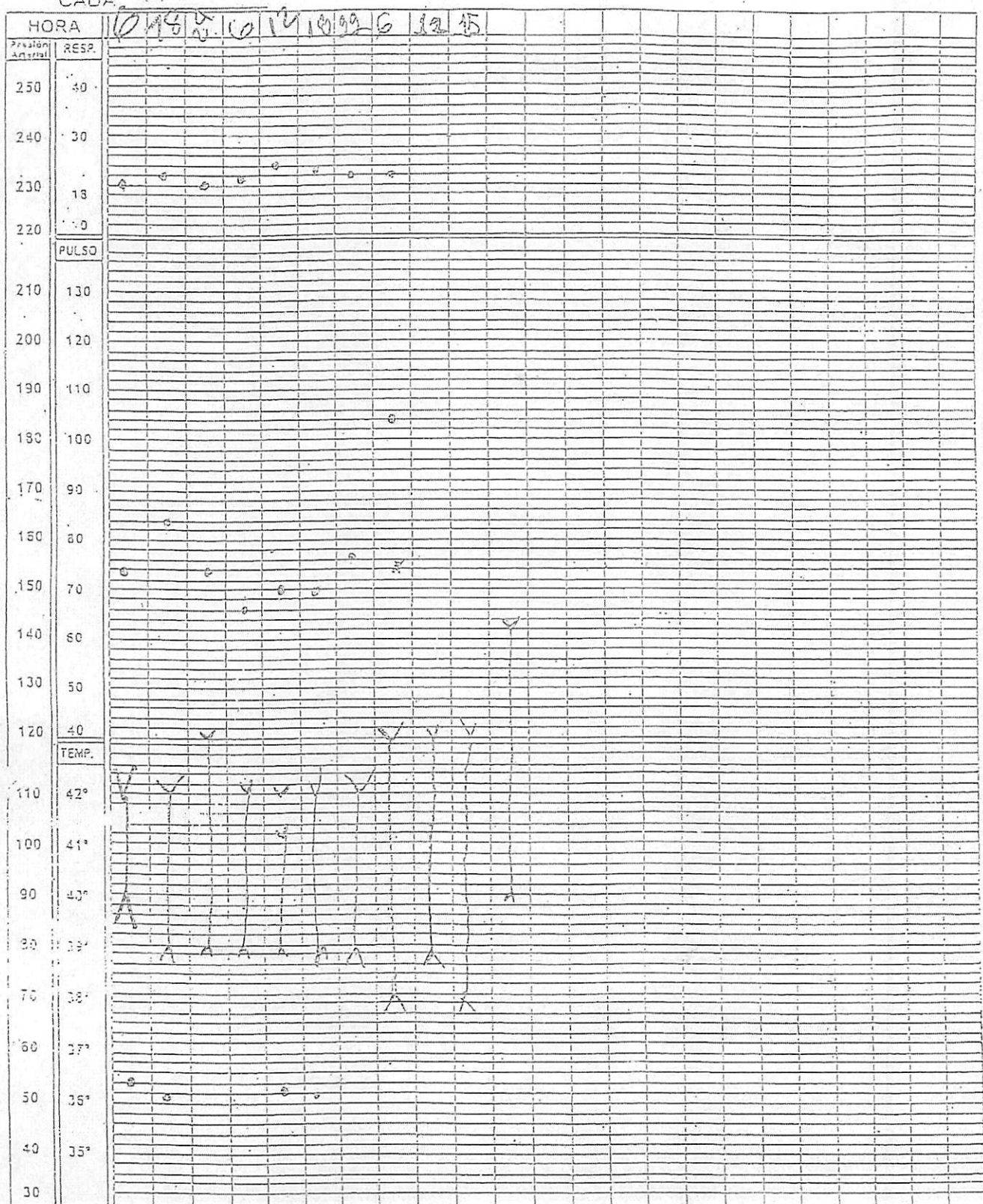

Respiración: Pulso: azul, Temperatura: Presión arterial: roja, V. Arterial, Altimetro

57

  HOSPITAL Raul Orejuela Bueno Empresa Social del Estado	HOSPITAL RAUL OREJUELA BUENO E.S.E Nit 815000316-9	Versión: 01
	ESCALAS DE RIESGO DE ATENCION EN SALUD	Código: 156-42-1-01 Página 1 de 4

Nombre del paciente: Blanca A Garcia
 Edad: 61 años
 Diagnostico: C.A. ovario

Documento de identidad: 36164189
 EPS: Emssanar

ESCALA DE RIESGO DE CAIDA DE MORSE
(uso hospitalario)

CAIDAS PREVIAS	NO SI	0 25
COMORBILIDADES	NO SI	0 15
AYUDA PARA DEAMBULAR (marque solo una)	NINGUNA/REPOSO EN CAMA/ASISTENCIA BASTON/MULETA/CAMINADOR SE APOYA EN LOS MUEBLES	0 15 30
VENOCLISIS	NO SI	0 20
MARCHA	NORMAL/REPOSO EN CAMA/SILLA DE RUEDAS DEBIL LIMITADA	0 10 20
ESTADO MENTAL	RECONOCE SUS LIMITACIONES SOBRESTIMA U OLVIDA SUS LIMITACIONES	0 15
RIESGO	PUNTAJE	ACCION
BAJO	0 - 24	CUIDADOS BAJOS DE ENFERMERIA
MEDIO	25 - 50	IMPLEMENTACION DE PLAN DE PREVENCIÓN
ALTO	> 50	IMPLEMENTACION DE MEDIDAS ESPECIALES

Firma de auxiliar que realiza la encuesta: 

45 plan de preven
ción

Firma familiar que responde encuesta:

  HOSPITAL Raúl Orejuela Bueno Empresa Social del Estado	HOSPITAL RAÚL OREJUELA BUENO E.S.E NIT 815000316-9	Versión: 01
	ESCALAS DE RIESGO DE ATENCIÓN EN SALUD	Código: 156-42-1-01 Página 3 de 4

Nombre del paciente: **Blanca A Garcia** Documento de identidad: **36164981**
 Edad: **61** EPS: **Emssanab**
 Diagnóstico: **CIA ovario**

ESCALA DE NORTON

Unidad Temática 23. Prevención de Escaras

Estado General	Estado Mental	Actividad	Movilidad	Incontinencia
4. Bueno	4. Alerta	4. Caminando	4. Total	4. Ninguna
3. Débil	3. Apático	3. Con ayuda	3. Disminuida	3. Ocasional
2. Malo	2. Confuso	2. Sentado	2. Muy limitada	2. Urinaria
1. Muy malo	1. Estuporoso	1. En cama	1. Inmóvil	1. Doble Incontinencia

- ❖ Puntuación de 5 a 9 - riesgo muy alto
- ❖ Puntuación de 10 a 12 - riesgo alto
- ❖ Puntuación de 13 a 14 - Riesgo medio
- ❖ Puntuación mayor de 14 - riesgo mínimo/no riesgo

15 Riesgo medio

Firma de auxiliar que realiza la encuesta:

Firma familiar que responde encuesta:

  HOSPITAL Raúl Orejuela Bueno Empresa Social del Estado	HOSPITAL RAÚL OREJUELA BUENO	Versión: 01
	E.S.E. Nit 815000316-9	
	ESCALAS DE RIESGO DE ATENCIÓN EN SALUD	Código: 156-42-1-01 Página 1 de 4

3PISO

Nombre del paciente: Blanca Echeverría
Edad: 61 años
Documento de identidad: 36164189
EPS: Emss
Diagnostico: CA OVARIO

ESCALA DE RIESGO DE CAÍDA DE MORSE
(uso hospitalario)

CAÍDAS PREVIAS	NO SI	0 25
COMORBILIDADES	NO SI	0 15
AYUDA PARA DEAMBULAR (marque solo una)	NINGUNA/REPOSO EN CAMA/ASISTENCIA BASTON/MULETA/CAMINADOR SE APOYA EN LOS MUEBLES	0 15 30
VENOCLISIS	NO SI	0 20
MARCHA	NORMAL/REPOSO EN CAMA/SILLA DE RUEDAS DEBIL LIMITADA	0 10 20
ESTADO MENTAL	RECONOCE SUS LIMITACIONES SOBRESTIMA U OLVIDA SUS LIMITACIONES	0 15
RIESGO		
BAJO	0-24	CUIDADOS BAJOS DE ENFERMERIA
MEDIO	25-50	IMPLEMENTACION DE PLAN DE PREVENCIÓN
ALTO	51-75	IMPLEMENTACION DE MEDIDAS ESPECIALES
Firma de auxiliar que realiza la encuesta: <i>[Firma]</i>		
Firma familiar que responde encuesta: <i>[Firma]</i>		
VENOCLISIS	NO SI	0 20
MARCHA	NORMAL/REPOSO EN CAMA/SILLA DE RUEDAS DEBIL LIMITADA	0 10 20
ESTADO MENTAL	RECONOCE SUS LIMITACIONES SOBRESTIMA U OLVIDA SUS LIMITACIONES	0 15

Carrera 29 #39-51 - Tel: (2) 2743419 - e-mail: ventanillaunica@gmail.com
www.hroo.gov.co - Palmira, Valle del Cauca

253

  HOSPITAL Raúl Orejuela Bueno Empresa Social del Estado	HOSPITAL RAÚL OREJUELA BUENO E.S.E. NIT 815000316-9	Versión: 01
	ESCALAS DE RIESGO DE ATENCIÓN EN SALUD	Código: 156-42-1-01 Página 3 de 4

Nombre del paciente: Blanca García
 Edad: _____
 Diagnóstico: CA Ovario

Documento de identidad: _____
 EPS: EMSS

ESCALA DE MORTON				
Estado General	Estado Mental	Actividad	Movilidad	Incontinencia
4. Bueno	4. Alerta	4. Caminando	4. Total	4. Ninguna
3. Débil ✓	3. Apático ✓	3. Con ayuda ✓	3. Disminuida ✓	3. Ocasional ✓
2. Malo	2. Confuso	2. Sentado	2. Muy limitada	2. Urinaria
1. Muy malo	1. Estuporoso	1. En cama	1. Inmóvil	1. Doble Incontinencia

* Puntuación de 5 a 9 - riesgo muy alto
 * Puntuación de 10 a 12 - riesgo alto
 * Puntuación de 13 a 14 - Riesgo medio
 * Puntuación mayor de 14 - riesgo mínimo/no riesgo

Firma de auxiliar que realiza la encuesta:

Firma familiar que responde encuesta:

THE CHINESE MERCHANTS

REGISTRATION:

DEPARTMENT OF COMMERCE

ANALYTICAL

12/30/74

HEONAN NINE

73

MEDICAMENTOS				HORAS		SUSPENSION
FECHA	NOMBRE	DOSIS	VIA	DIA	NOCHE	FECHA
X	LEV 55N O9%	500 cc	EV	20-2-8-14		
X	Buscopina Comp.	1 amp	EV	20-2-8-14		
O	Omeprazol x40	1 amp	EV	6	-18	
B	Ampicilino f solb	1.5-2amp	EV	20-2-8-14		
	55N O9%	500 cc	EV	8-16	2A	
X	BUSCAPINA COMUESTA 20mg	1 amp	EV	6-12	18-24	
X	Omeprazol 40 mg	1 amp	EV	6-12	18-24	17-04-17
17-04-17	Omeprazol x40	1 RO	EV.	6	-18.	
13-4/17	Acetaminofen x500mg	1 tab	VIO c/h	8-16-24		Cambios
30-04/17	Acetaminofen 1/2 pastilla	1/2 v/c h	ORAL	8-14	-20-2	
20-04/17	FLOBERIDINA x 100mg Dolor a 10CENT. Aplica			3 cc EV y/c h	S/Oreca	
23-04/17	THAMOL x 50mg	c/h	EV	8-16	24.	
23-04/17	ONACETAM amp x 4mg	c/h	EV.	10-18	2	
FECHA DE INGRESO		EDAD	PESO	TELÉFONO PACIENTE Y/O ACUDIENTE		
16-04-17		61 años				