

1. IDENTIFICACION DEL PACIENTE:

Nombres: **EDGAR**
Apellidos: **CANO VALENCIA**
Identificación: **6.252.335**
Fecha De Nacimiento: **22/09/1968**
Edad: **55 AÑOS**
Lugar De Nacimiento: **DAGUA VALLE DEL CAUCA**
Residencia Actual: **CALLE 10 No. 17 02**
Barrio: **RICAUTE**
Municipio: **DAGUA**
Teléfono Celular: **323 286 33 90**
Nivel Educativo: **5 DE PRIMARIA**
Estado Civil: **CASADO**
Núcleo Familiar: **ESPOSA Y DOS HIJOS**

PLAN DE SALUD: **EMSANAR ARS**

ARL: no tiene

AFP: no tiene

Empresa: **DEDICADO A LA AGRICULTURA INDEPENDIENTE**

Oficio O Cargo contratado: **N/A**

Antigüedad en el cargo: **N/A**

Dependencia: **N/A**

Turno: **N/A**

Descripción del cargo: **OFICIOS DEL CAMPO**

2. ANTECEDENTES LABORALES

Accidente de trabajo: **NO**

Enfermedad Laboral: **NO**

3. EXPOSICION A FACTORES DE RIESGOS:

PUBLICO, TRANSITO

4. ANTECEDENTES FAMILIARES:

PADRE DM

5. ANTECEDENTES PERSONALES:

a. Patológicos:

ENFERMEDAD	SI	NO		ENFERMEDAD	SI	NO		ENFERMEDAD	SI	NO	
CEFALEA		X		BRONQUITIS		X		HERNIAS		X	
DEFECTO VISUAL		X		ASMA		X		TBC		X	
SORDERA		X		TBC		X		DERMATITIS		X	
OTITIS MEDIA		X		ENF. ACIDO PEPTICA		X		ARTRITIS		X	
SINUSITIS		X		COLITIS		X		LUMBAGO	X		
TINITIS		X		COLELITIASIS		X		TUNERL CARPIANO		X	
CONVULSIONES		X		UROLITIASIS		X		VARICES		X	
HIPERTENSION		X		INF. URINARIA		X		DIABETES		X	
ENF. CARDIACA		X		ETS		X		GOTA		X	
HEPATITIS		X		DISLIPIDEMIA		X		ACV		X	
ENF.TIROIDE		X		CANCER		X		OTRA			

- b. Quirúrgicos:** OSTEOSINTESIS PIERNA IZQUIERDA HACE 8 AÑOS APROXIMADAMENTE 3 CIRUGIAS -- PIE DERECHO 1 CIRUGIA--- CODO DERECHO 1 CIRUGIA
- c. Traumáticos:** FRACTURA DE PIERNA EN ACCIDENTE DE TRANSITO HACE APROXIMADAMENTE 8 AÑOS – FRACTURA DE CODO- POLITRAUMATISMO
- d. Alérgicos:** TRAMADOL
- e. Hospitalizaciones:** POR FRACTURA DE PIERNA Y POLITRAUMATISMO DEL 27 DE FEBRERO DE 2017 FRACTURA DE TIBIALES DERECHOS, FRACTURA SUPRA E INTERCONDILEA DE FEMUR IZQUIERDO, FRACTURA DE CODO DERECHO
- f. Inmunológicos:** VACUNA DE COVID 19 3 DOSIS -
- g. Transfusionales:** SI
- h. Medicamentosos:** TRAMADOL

6. HABITOS TOXICOS:

TABACO: NIEGA

LICOR: NIEGA

SUSTANCIAS PSICOACTIVAS: NIEGA

7. HABITOS SALUDABLES:

ACTIVIDAD FISICA: NO

8. ENFERMEDAD ACTUAL:

Paciente politraumatizado en moto el 27 de febrero de 2017 con diagnóstico de fractura de fémur izquierdo supra e intercondílea, fractura de Miembro inferior derecho platillos tibiales, severa conminucion, con múltiples cirugías: post operatorio del 10 de marzo de 2017 colocación de tutores en fémur y tibia, con osteosíntesis de platillos tibiales post operatorio retiro de tutor externo en agosto de 2017, post operatorio del 7 de diciembre de 2017 retiro de material de osteosíntesis, Post operatorio del 15 de junio de 2021 colocación de tutor de Ilizarov en fémur izquierdo, post operatorio de 21 diciembre de 2021 retiro de tutor.

Tiene Rx de rodillas con apoyo de 20 de abril de 2022 que muestra rodilla derecha con fractura de platillos tibiales consolidada, deformidad en varo y artrosis post traumática severa, por irregularidad post traumática lateral artrosis post traumática severa por irregularidad post traumática, en rodilla izquierda, fémur distal con cicatrices óseas de múltiples cirugías, incluyendo alargamiento de fémur distal consolidado, muestra patela baja con acortamiento severo de tendón patelar, leve deformidad en flexión de fémur distal, disminución del espacio patelofemoral (artrosis post traumática), tibia con clavo intramedular con adecuada fijación de la fractura, en la proyección AP se observa fémur distal con cicatrices de múltiples cirugías e imagen de alargamiento de fémur distal consolidado, tibia con clavo intramedular que fija fractura de tibia y peroné proximal consolidada.

Actualmente manifiesta presentar dolor constante, alteración en la marcha con limitación marcada, manifiesta que las actividades de la vida diaria que realizaba antes del accidente se le dificultan mucho.

9. EXAMEN FISICO:

Aspectos Generales: BUENAS CONDICIONES GENERALES

Constitución: MEDIANO

Lateralidad: DISTRO

Grupo Sanguíneo: O RH: POSITIVO

MEDIDAS ANTROPOMETRICAS: PESO: 68 TALLA: 157

Descripción y ampliación del hallazgo:

Se realiza valoración virtual, con soportes de historia clínica de especialistas.

10. EVALUACIÓN MENTAL

ESFERA MENTAL	NORMAL	ANORMAL	HALLAZGO
PORTE Y ACTITUD	X		
ATENCION	X		
CONCIENCIA	X		
ORIENTACION	X		
PENSAMIENTO	X		
AFECTO	X		
SENSOPERCEPCION	X		
ALIMENTACION	X		
SUEÑO	X		
MEMORIA	X		
INTELIGENCIA	X		
LENGUAJE	X		

11. DIAGNOSTICOS A CALIFICAR:

FORMULARIO DE DICTAMEN PARA LA CALIFICACION DE LA PERDIDA DE CAPACIDAD LABORAL Y OCUPACIONAL

Adaptado de la resolución 1971 de 1999 en atención al Decreto 1507 de 2014 y Sentencia C-425 de 2005

1. INFORMACION GENERAL DEL DICTAMEN

Dictamen numero	CC: 6.252.335	Fecha de recepción de la solicitud		18 SEPTIEMBRE 2023
Entidad Remitente	EPS		ARL AFP	OTRO X
Fecha de dictamen	22/09/2023	Ciudad Cali		Santiago de Cali

2. INFORMACION GENERAL DE LA ENTIDAD CALIFICADORA

Nombre de la entidad calificadora MARIA ISABEL AGREDO CURE	Peritazgo Particular
Dirección Avenida 2 norte # 22-29	Teléfono 3108355572

3.DATOS PERSONALES DEL CALIFICADO

Apellidos	CANO VALENCIA			Nombres:	EDGAR		
Documento de identidad	CC	6.252.335			Ocupación	Agricultor independiente	
Fecha de nacimiento	22/09/1968			Edad	55 AÑOS	Genero	MASCULINO
Estado civil	Soltero	Casado	x	unión libre	Separado	Otro	
Escolaridad	Primaria	x	Bachiller		Profesional	Esp	

4.FUNDAMENTOS DE LA CALIFICACION

4.1 RELACION DE DOCUMENTOS

DOCUMENTO	SE TUVO EN CUENTA
HISTORIA CLINICA COMPLETA	X
EPICRISIS O RESUMEN DE LA HISTORIA CLINICA	X
EXÁMENES PARACLINICOS	X
CONCEPTOS DE SALUD OCUPACIONAL	
OTROS	x

5. DIAGNOSTICO MOTIVO DE LA CALIFICACIÓN

1	FRACTURA PLATILLOS TIBIALES DERECHOS	3	FRACTURA DE CODO DERECHO		
2	FRACTURA SUPRA E INTERCONDILEA DE FEMUR IZQUIERDO				
EN CASO DE ACCIDENTE, ¿FUE ADEMÁS UN EVENTO SOAT?		SI	X	NO	

6. INTERCONSULTA O EXAMEN

Tipo de Examen o interconsulta

Resultado

1

PACIENTE QUIEN APROXIMADAMENTE A LAS 18:30 HRS DEL DIA 27 DE FEBRERO DE 2017 ES VICTIMA DE ACCIDENTE DE TRANSITO MOTO VS CARRO SUFRIENDO TRAUMA EN EXTREMIDADES, ES LLEVADO AL CENTRO MEDICO DE DAGUA DONDE TOMAN PLACAS Y ENCUESTRAN FRACTURA EXPUESTA DE CODO DERECHO, FEMUR IZQUIERDO, ADEMÁS FRACTURA DE RODILLA DERECHA APLICAN TOXOIDE, CEFALOTINA 2GR, GENTAMICINA Y TRAMADOL, INMOVILIZAN CON CARTON Y REMITEN A CLINICA REY DAVID PARA VALORACION POR ORTOPEDIA.

Dra. MARIA ISABEL AGREDO CURE
MEDICO ESPECIALISTA EN SALUD OCUPACIONAL
REGISTRO PROFESIONAL 762901-98 LIC S.O. 173-19

Dr. ALBERTO ANDRES CAMPO
GUILLEN- Especialidad
traumatólogo ortopedista

SERVICIO DE URGENCIA DEL
2017-02-27

PACIENTE POLITRAUMATIZADO: HERIDA EN CODO DERECHO DE MAS O MENOS 10 CENTIMETROS PROFUNDA CON COMUNICACION A FOCO DE FX DE OLECRANON, FX EXPUESTA GRADO IIA, NO SANGRADO, NO SD COMPARTIMENTAL, EXAMEN NEURO VASCULAR DE MIEMBRO SUP DER ADECUADO BUEN LLENADO CAPILAR DISTAL AMA DEDOS MANO CONSERVADO-

RODILLA IZQUIERDA CON HERIDA REGION ANTERIOR DE 4 CENTIMETROS CON COMUNICACION A FOCO DE FRACTURA FEMUR DISTAL, FX EXPUESTA DE FEMUR GRADO II SIN SANGRADO, NO SD COMPARTIMETA, EXAMEN. EXAMEN NEURO VASCULAR ADECUADO BUEN LLENADO CAPILAR DISTAL AMA DEDOS PIE CONSERVADO.

DEFORMIDAD DE RODILLA DERECHA CON CREPITACION EDEMA SEVERO NO TENSO NO SD COMPARTIMENTAL EXAMEN NEURO VASCULAR CONSERVADO.

RX CODO FRACTURA OLECRANON DESPLAZADA.
RX DE RODILLA IZQUIERDA FRACTURA COMPLEJA CONMINUTA ARTICULAR DE FEMUR DISTAL. TIENE CLAVO BLOQUE DE TIBIA IZQUIERDA DE HACE 2 AÑOS (A FECHA DE HOY HACE 8 AÑOS).

RODILLA DERECHA FRACTURA COMPLEJA DE PLATILLOS TIBIALES SCHATZKER V – VI

CONSIDERO PASARLO A CIRUGIA PARA REDUCCION.

INTERPRETACION DE ESTUDIOS DE IMAGENOLOGIA;

RX FEMUR IZQUIERDO FRACTURA CONMINUTA DE FEMUR DISTAL E IMAGEN SUGESTIVA DE FRACTURA DE PATELA.
RX DE CODO FRACTURA OLECRANON DESPLAZADA
RX DE RODILLA DERECHA FRACTURA DE TIBIA PROXIMAL
TAC DE CODO EN 3D: FRACTURA COMPLEJA DE OLECRANON
TAC RODILLA IZQUIERDA FRACTURA CONMINUTA DE FEMUR DISTAL Y PATELA
TAC RODILLA DERECHA FRACTURA CONMINUTA DE TIBIA

2 JOSE FERNANDO VALDIVIESO
BOLAÑOS PROFESIONAL
ESPECIALIZADO FORENSE

25 DE MARZO DE 2017

EXAMEN MEDICO LEGAL:

INGRESA EN CAMILLA, APARENTEBUEN ESTADO GENERAL ASISTE EN COMPAÑÍA DE SU ESPOSA.
DESCRIPCION DE HALLAZGOS:

NEUROLOGICO: ORIENTADO EN TIEMPO, ESPACIO Y PERSONA, NO DEFICIT NEUROLOGICO.
CARA, CABEZA, CUELLO: NO EVIDENCIA DE LESIONES CICATRIZALES RELACIONADAS CON EL EVENTO –

TORAX: NO EVIDENCIA DE LESIONES CICATRIZALES RELACIONADAS CON EL EVENTO.

ESPALDA: NO EVIDENCIA DE LESIONES CICATRIZALES RELACIONADAS CON EL EVENTO,

MIEMBROS SUPERIORES, CODO DERECHO; HERIDA DE 18,0 CM EN FORMA DE U Y SOBRE SU REGION DISTAL OTRA DE 5.0 CM SUTURA EN PROCESO CICATRIZAL. ARCOS DE MOVILIDAD MARCADAMENTE LIMITADOS TANTO PARA LA FLEXION COMO PARA LA EXTENSION.

MIEMBROS INFERIORES; MUSLO IZQUIERDO PRESENCIA DE TUTOR EXTERNO TIPO LIZAROV, CICATRIZ ANGULADA DE 15 CM SOBRE REGION PATELAR, MIEMBRO INFERIOR DERECHO;

PRESENCIA DE TUTOR EXTERNO TIPO LIZAROV QUE INVOLUCRA MUSLO Y PIERNA , HERIDA EN PROCESO DE CICATRIZAL, TRAZO VERTICAL DE 6.0 CM SUTURADA.

OSTEOMUSCULAR LO DESCRITO

PIEL Y FANERAS: LO DESCRITO. EQUIMOSIS EXTENSA SOBRE REGION PARA LUMBAR DERECHA QUE SE EXTIENDE HASTA LA CADERA,

ANALISIS, INTERPRETACION Y CONCLUSIONES:

MECANISMO TRAUMATICO DE LESION, CONTUNDENTE INCAPACIDAD MEDICA LEGAL DEFENITIVA POR CIENTO CINCUENTA DIAS (150) DIAS . SECUELAS MEDICO LEGALES A DETERMINAR SI LAS HUBIERE...

SUGERENCIAS Y RECOMENDACIONES

OTRAS RECOMENDACIONES: ASISTIR A NUEVO RECONOCIMIENTO MEDICOLEGAL DENTRO DE CIENTO OCHENTA (180) DIAS CUANDO APORTARA CONTROL POR ORTOPEDIA,

FRACTURA DE FEMUR IZQUIERDO SUPRA E INTERCONDILEA Y DE ROTULA, FRACTURA DE PLATILLOS TIBIALES DERECHO CON SEVERA CONMINUCION. POST OPERATORIO DEL 10 DE MARZO DE 2017 COLOCACION DE TUTORES EN FEMUR Y TIBIA, CON OSTEOSINTESIS DE PLATILLOS TIBIALES. POST OPERATORIO RETIRO DE TUTOR EXTERNO EN AGOSTO DE 2017, POST OPERATORIO DEL 7 DE DICIEMBRE 2017, RETIRO DE MATERIAL DE OSTEOSINTESIS, POST

Dra. MARIA ISABEL AGREDO CURE
MEDICO ESPECIALISTA EN SALUD OCUPACIONAL
REGISTRO PROFESIONAL 762901-98 LIC S.O. 173-19

3 Dr. LUIS ENRIQUE CRUZ –
Especialidad Ortopedia y
traumatología

31 agosto de 2023

OPERATORIO DEL 15 DE JUNIO DE 2021 COLOCACION DE TUTOR DE ILIZAROV EN FEMUR IZQUIERDO, POST OPERATORIO RETIRO DE FIJADOR EXTERNO EL 21 DE DICIEMBRE DE 2021 , REFIERE DOLOR NOCTURNO DE LOS DEDOS DE LOS PIES, DEBE USAR MULETA PARA REALIZAR LA MARCHA, DOLOR LUMBAR –

RX DE RODILLAS CON APOYO DEL 20 DE ABRIL DE 2022 QUE MUESTRA RODILLA DERECHA; FRACTURA DE PLATILLOS TIBIALES CONSOLIDADA, DEFORMIDAD EN VARO ARTROSIS POST TRAUMATICA SEVERA, POR IRREGULARIDAD POST TRAUMATICA. PROYECCION LATERAL MUESTRA ARTROSIS POST TRAUMATICA SEVERA.
RODILLA IZQUIERDA: MUESTRA FEMUR DISTAL CON CICATRICES OSEAS DE MULTIPLES CIRUGIAS, INCLUYENDO ALARGAMIENTO DE FEMUR DISTAL CONSOLIDADO, PATELA BAJA CON ACORTAMIENTO SEVERO DE TENDON PALATERAL , LEVE DEFORMIDAD EN FLEXION DE FEMUR DISTAL, DISMINUCION DEL ESPACIO PATELOFEMORAL (ARTROSIS POST TRAUMATICA), TIBIA CON CLAVO INTRAMEDULAR CON ADECUADA FIJACION DE LA FRACTURA, EN LA PROYECCION AP SE OBSERVA FEMUR DISTAL CON CICATRICES DE MULTIPLES CIRUGIAS E IMAGEN DE ALARGAMIENTO DE FEMUR DISTAL CONSOLIDADA, TIBIA CON CLAVO INTRAMEDULAR QUE FIJA FRACTURA DE TIBIA Y PERONE PROXIMAL CONSOLIDADA.

RX PANORAMICA DMIEMBROS INFERIORES 02/11/2022 REPORTA LONGITUD DE MIEMBRO INFERIOR DERECHO 767 MM IZQUIERDA 760 MM, EJES DE AMBOS MIEMBROS INFERIORES DESPLAZADOS MEDIANTE, FRACTURA CONSOLIDADA EN EL TERCIO PROXIMAL DE LA DIAFISIS FIBULAR Y EN EL TERCIO MEDIO DE LA DIAFISIS TIBIA IZQUIERDA.

EXAMEN FISICO:

MARCHA CON AYUDA DE MULETAS CON DIFICULTAD POR LIMITACION EN LA MOVILIDAD DE LA RODILLA. MULTIPLES CICATRICES QUIRURGICAS EN CARA ANTERIOR Y LATERAL DE RODILLA Y MUSLO SANAS, MARCADA RESTRICCION DE LA MOVILIDAD DE LA RODILLA IZQUIERDA FLEXION 20° - EXTENSION COMPLETA LO CUAL LIMITA REALIZAR MARCHA ADECUADA Y LIMITA REALIZAR SUS ACTIVIDADES COTIDIANA, AMAS DE CODO DERECHO: RESTRICCION PARA LA MOVILIDAD FLEXION LLEGA HASTA 90° EXTENSION COMPLETA, PRESENTA MULTIPLES CICATRICES EN CARA POSTERIOR DEL CODO Y ANTEBRAZO

DIAGNOSTICO:

FRACTURA PLATILLOS TIBIALES DERECHOS
FRACTURA SUPRA E INTERCONDILEA DE FEMUR IZQUIERDO
FRACTURA DE CCDO DERECHO.

Dra. MARIA ISABEL AGREDO CURE
MEDICO ESPECIALISTA EN SALUD OCUPACIONAL
REGISTRO PROFESIONAL 762901-98 LIC S.O. 173-19

PROFESIONALES DEL
EQUIPO MULTIDISCIPLINARIO DE
SALUD:

CERTIFICADO DE DISCAPACIDAD REALIZADO EN HOSPITAL LA BUENA ESPERANZA DE
YUMBO DEL 21 DE DICIEMBRE DE 2022

4 GUILLERMO LEON OTERO
MUÑOZ – MEDICO

LINA MARIA VALENCIA
GONZALEZ – PSICOLOGA

MARIA ALEYDA JOJOA JOJOA -
ENFERMERA

CATEGORIA DE DISCAPACIDAD

FISICA	SI	X	NO	
VISUAL	SI		NO	X
AUDITIVA	SI		NO	X
INTELECTUAL	SI		NO	X
PSICOSOCIAL (MENTAL)	SI		NO	X
SORDOCEGUERA	SI		NO	X
MULTIPLE	SI		NO	X

NIVEL DE DIFICULTAD EN EL DESEMPEÑO

DOMINIO	PUNTAJE
COGNICION	37.50
MOVILIDAD	75,00
CUIDADO PERSONAL	81,25
RELACIONES	75.00
ACTIVIDAD DE LA VIDA DIARIA	75.00
PARTICIPACION	75.00

PERFIL DE FUNCIONAMIENTO

1. CODIGOS FUNCIONALES CORPORALES
b710.3 b715.3 b720.3
2. CODIGOS ESTRUCTURAS CORPORALES
S730.371 S798.373 S799.373
3. CODIGOS ACTIVIDADES Y PARTICIPACION
d155,3 d4104,3 d4154,3

7.DESCRIPCION DEL DICTAMEN

TITULO I-VALORACION DE LAS DEFICIENCIAS

De mayor a menor	Descripción	% Asignado	Suma Combinada	Capítulo, Numeral, Literal, Tabla
1	Deficiencias por disminución de los rangos de movilidad del codo/antebrazo	80		Capítulo XIV. Numeral 14.4.4 Tabla 14.4.
2	Deficiencias en el movimiento de la rodilla izquierda.	21	84,20	Capítulo XIV. Numeral 14.5 Tabla 14.12.
3	Deficiencias en el movimiento de la rodilla derecha.	13	86,25	Capítulo XIV. Numeral 14.5 Tabla 14.12.
	$A + (B * (100 - A) / 100)$	TOTAL DEFICIENCIA COMBINADA		86,25
CALCULO DEL VALOR DE LA DEFICIENCIA		86 X 0,5	PONDERACIÓN	43,12
VALOR FINAL PRIMER TITULO PONDERADO AL 50%				43.1 %

TITULO II – VALORACIÓN DEL ROL LABORAL Y OTRAS AREAS OCUPACIONALES

OTRAS AREAS OCUPACIONALES – ESCALA DE CALIFICACION- 10 ITEM Calificación por cada una x puntaje								
Puntaje	No hay dificultad - No dependencia (A) 0.0							
	Dificultad Leve - No dependencia (B) 0.1							
	Dificultad Moderada - Dependencia Moderada (C) 0.2							
	Dificultad Severa - Dependencia Severa (D) 0.3							
	Dificultad Completa Dependencia Grave -Completa (E) 0.4							
7 ROL LABORAL	Restricciones Rol Laboral	Sin Limitación	Rol Laboral Recortado	Rol Laboral Adaptado	Cambio de Rol Laboral	Cambio Rol Laboral - Recortado	Sin posibilidad Rol Laboral	Porcentaje

Dra. MARIA ISABEL AGREDO CURE
MEDICO ESPECIALISTA EN SALUD OCUPACIONAL
REGISTRO PROFESIONAL 762901-98 LIC S.O. 173-19

		0,00	0,00	0	0,0	15	0	15,00
Restricciones Autosuficiencia Económica	Autosuficiente	Autosuficiencia Reajustada		Precariamente Autosuficiente	Económicamente Débiles	Económicamente Dependientes	Porcentaje	
	0,00	0,00		0	2.0	0	2,00	
Restricciones en Función de la Edad	Menor de 18 años	Mayor 18 a 30 años	Mayor de 30 a 40 años	Mayor 40 a 50 años	Mayor a 50 a 60 años	Mayor 60 años	Porcentaje	
					2.0		2,00	
Otras Áreas Ocupacionales	Aprendizaje – Conocimiento	Comunicación		Movilidad	Cuidado Personal	Vida Domestica	Porcentaje	
	0,00	0		2,10	1,50	1,10	4,70	
	Máximo 4.0	Máximo 4.0		Máximo 4.0	Máximo 4.0	Máximo 4.0		
TOTAL ROL LABORAL								23,70
PORCENTAJE DE PÉRDIDA DE CAPACIDAD LABORAL								
Pérdida de Capacidad Laboral- PCL-	=	Valor Final del Titulo - I (ponderado al 50%) - DEFICIENCIAS		+	Valor Final del Titulo II - ROL LABORAL Y O.A.O		Total PCL	
		43,1			23,70		66,80%	
	Total Pérdida Capacidad Laboral: DIEZ Y SIETE COMA SETENTA							
ESTADO		PCL=0% Cero			PCL > 0 y menor 50% - IPP Incapacidad Permanente Parcial		X	PCL mayor 50% - Invalidez
8. CALIFICACION DEL ORIGEN DE LA PERDIDA DE CAPACIDAD LABORAL								
Enfermedad Común								
Enfermedad Laboral								
Accidente Laboral								
Accidente Común						X		
9.FECHA DE ESTRUCTURACION DE LA PERDIDA DE CAPACIDAD LABORAL								
2/10/2023		Fecha de evaluación medico laboral						

Dra. MARIA ISABEL AGREDO CURE
MEDICO ESPECIALISTA EN SALUD OCUPACIONAL
REGISTRO PROFESIONAL 762901-98 LIC S.O. 173-19

10. RESPONSABLE (S) DE LA CALIFICACION	
NOMBRES Y APELLIDOS	MARIA ISABEL AGREDO CURE
PROFESION Y ESPECIALIDAD	Medicina Ocupacional – Laboral
REGISTRO PROFESIONAL	762901/98
LICENCIA EN SALUD OCUPACIONAL	0173/19
Sustentación	

12. ANALISIS, INTERPRETACION Y CONCLUSIONES: paciente cumpliendo criterios de invalidez, por severas restricciones en movimientos articulares de miembros inferiores y miembro superior derecho.





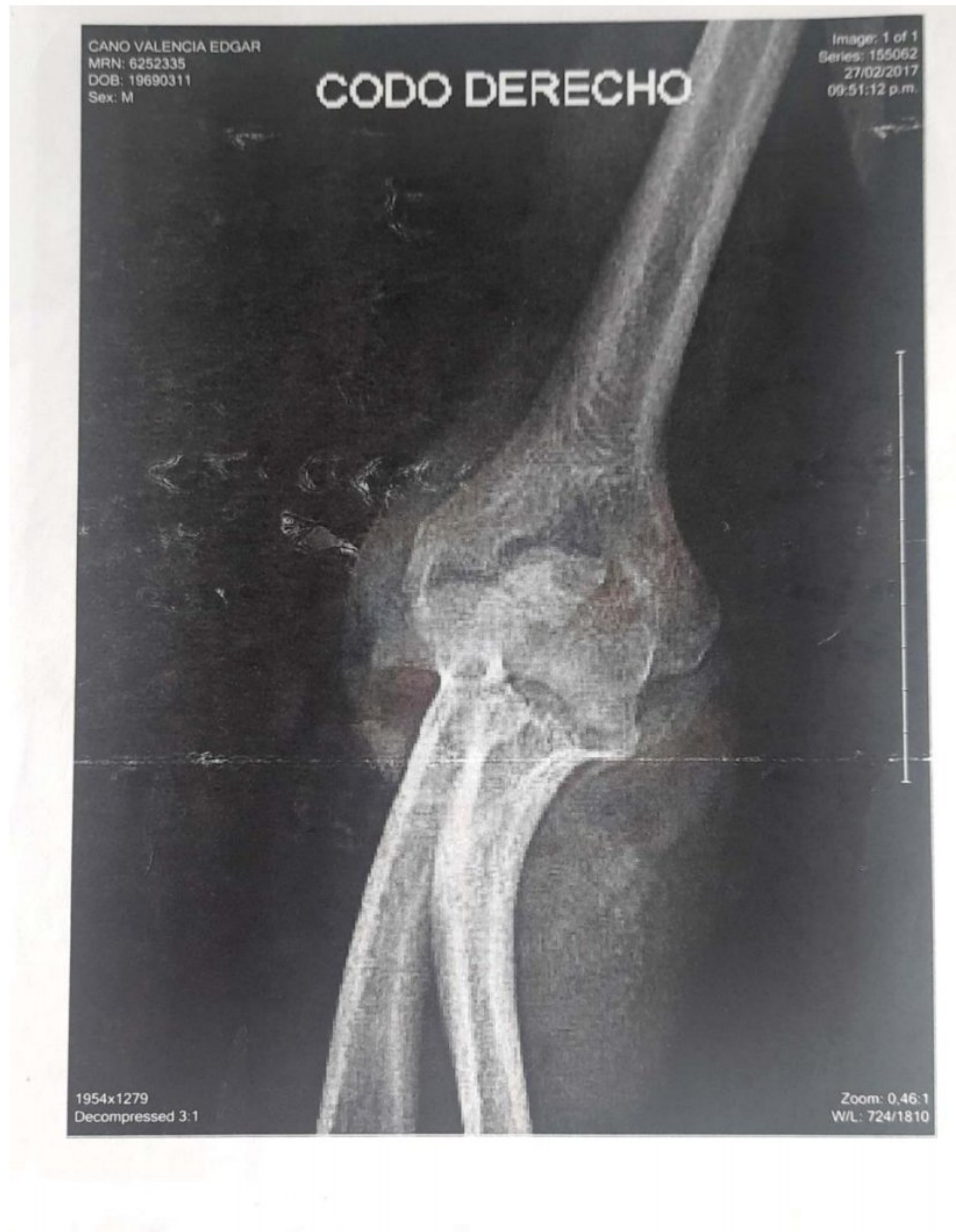

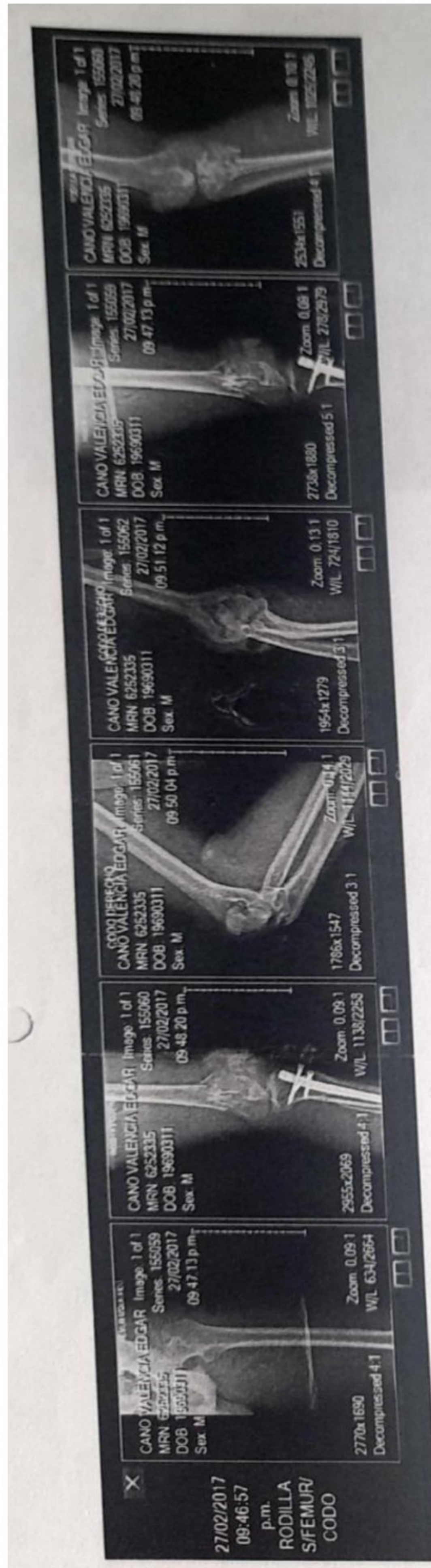

Dra. MARIA ISABEL AGREDO CURE
MEDICO ESPECIALISTA EN SALUD OCUPACIONAL
REGISTRO PROFESIONAL 762901-98 LIC S.O. 173-19

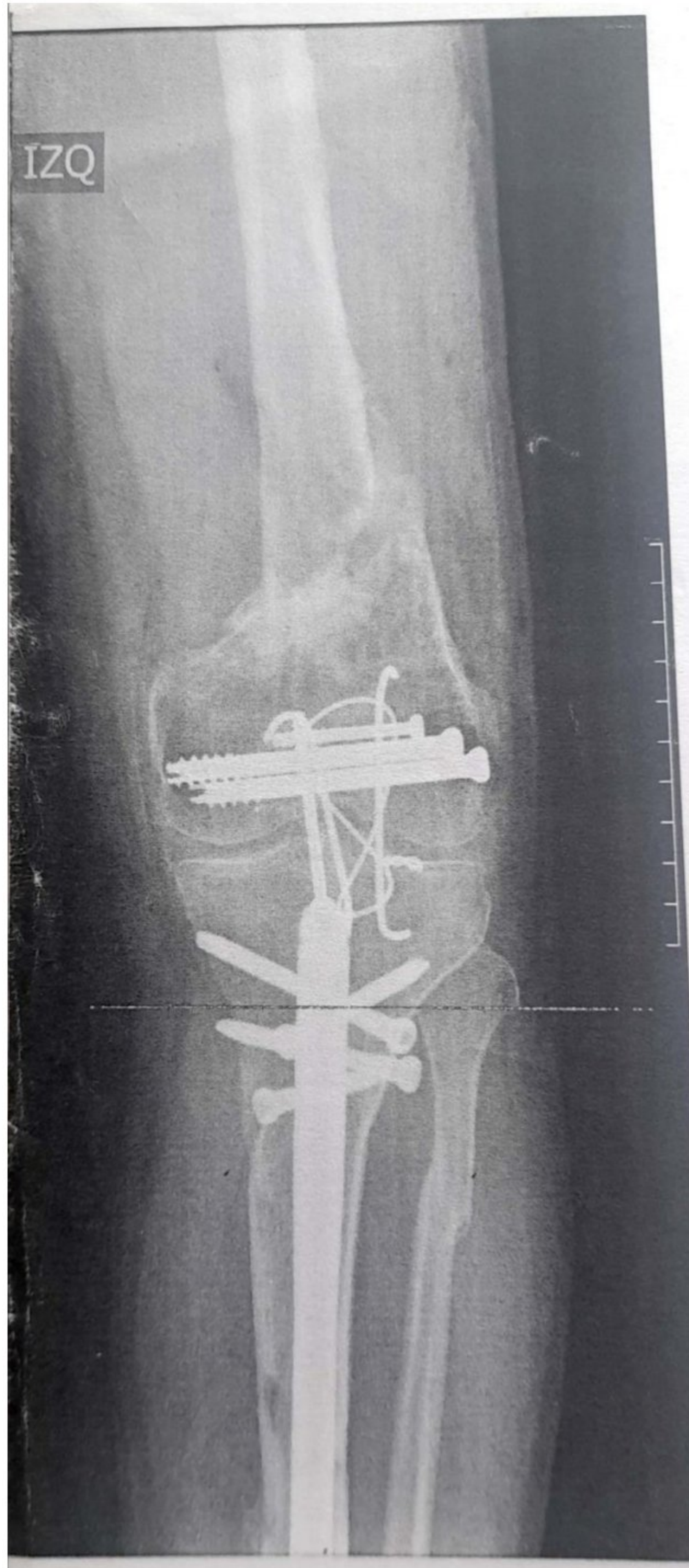

Dra. MARIA ISABEL AGREDO CURE
MEDICO ESPECIALISTA EN SALUD OCUPACIONAL
REGISTRO PROFESIONAL 762901-98 LIC S.O. 173-19

X

28/02/2017
02:30:34
p.m.
SERIE
PLACAS







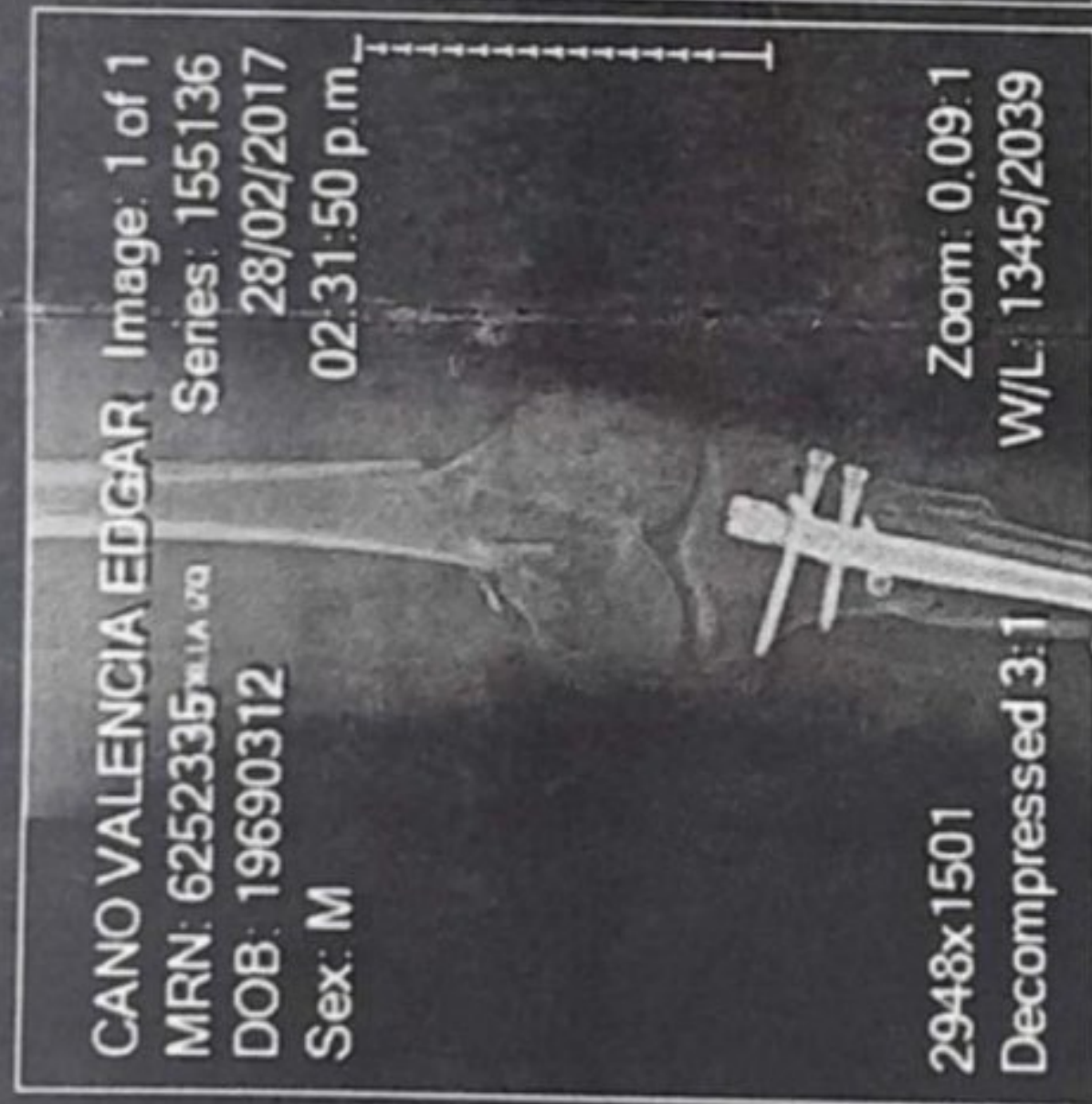

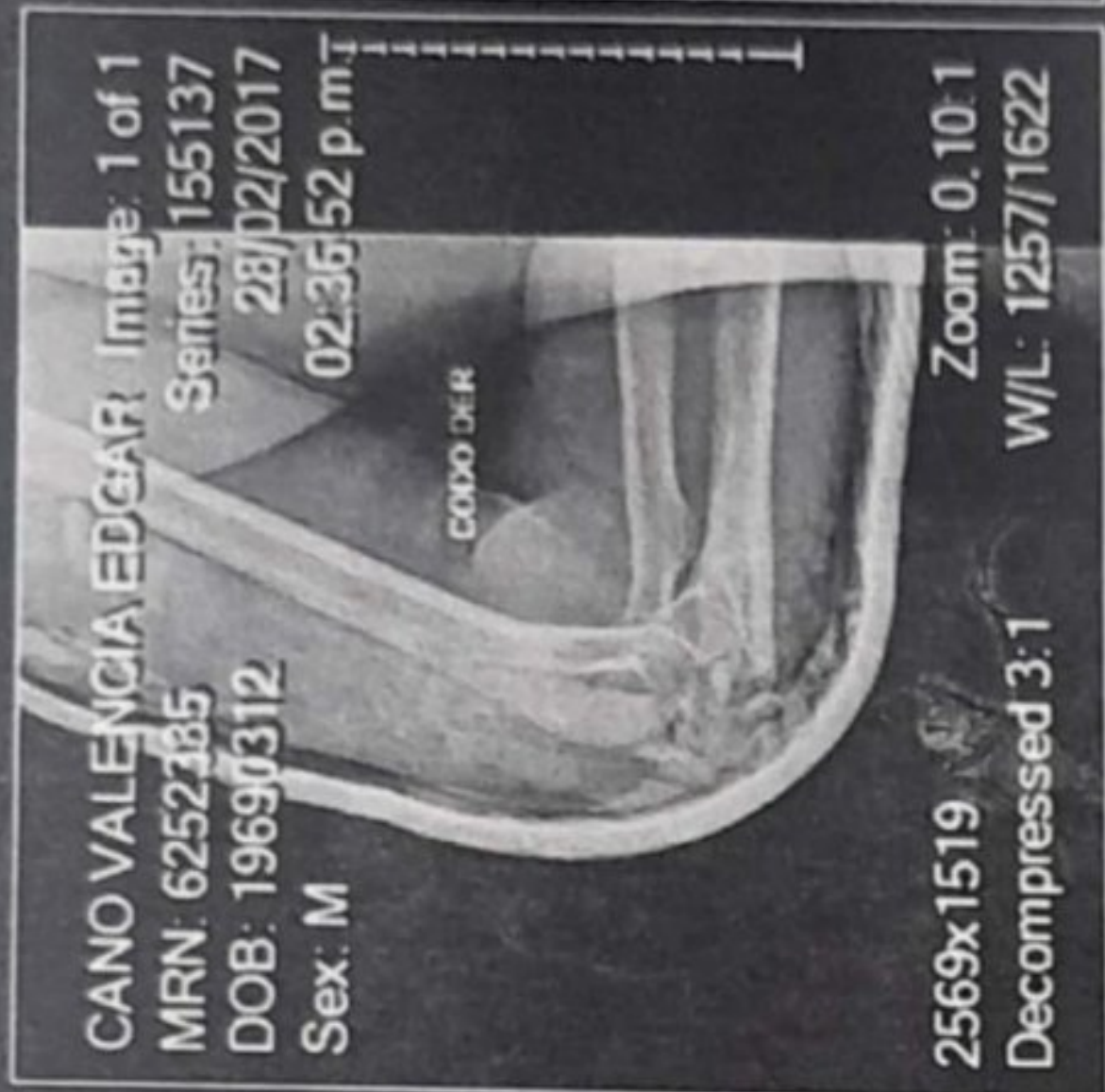

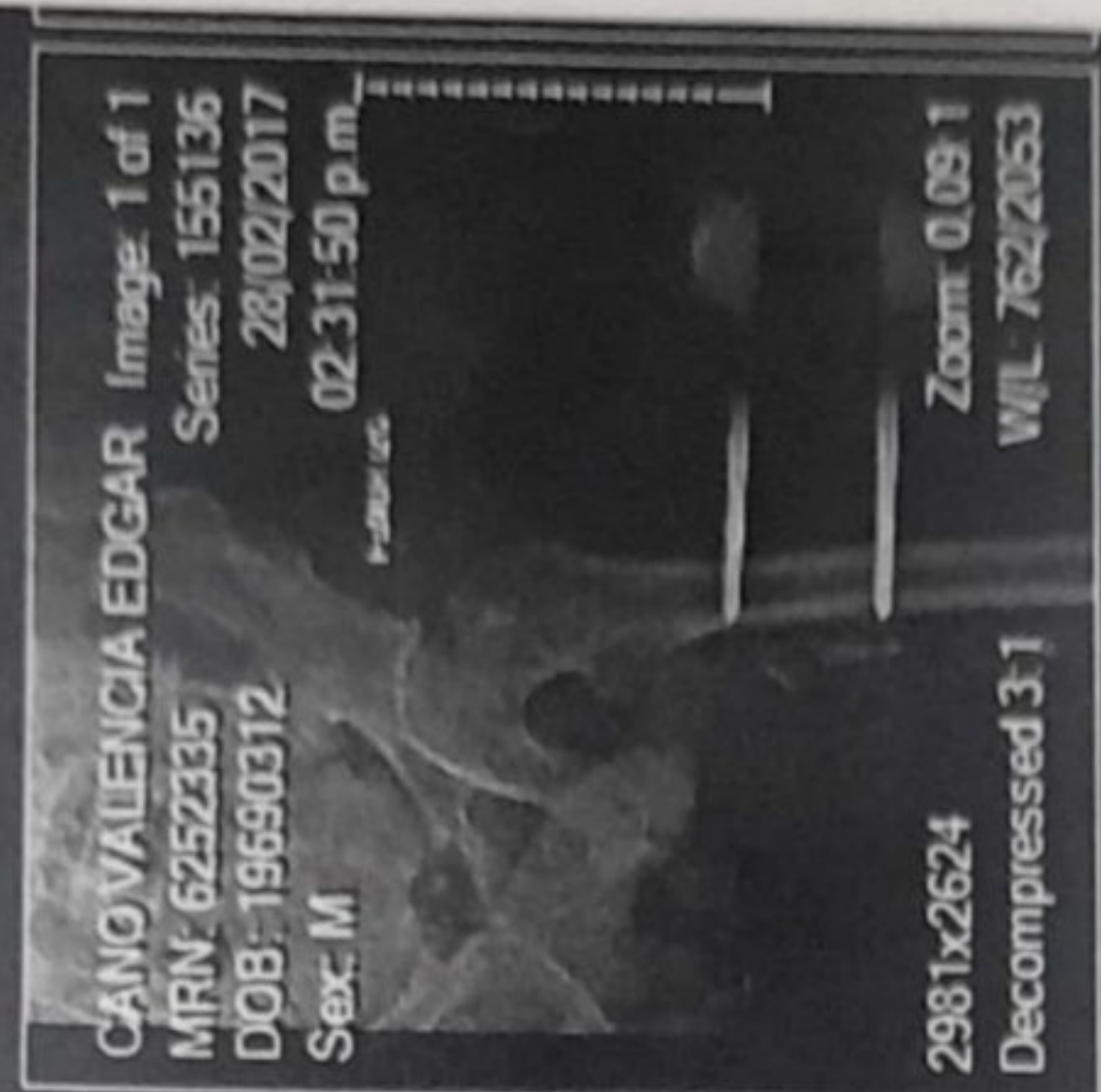

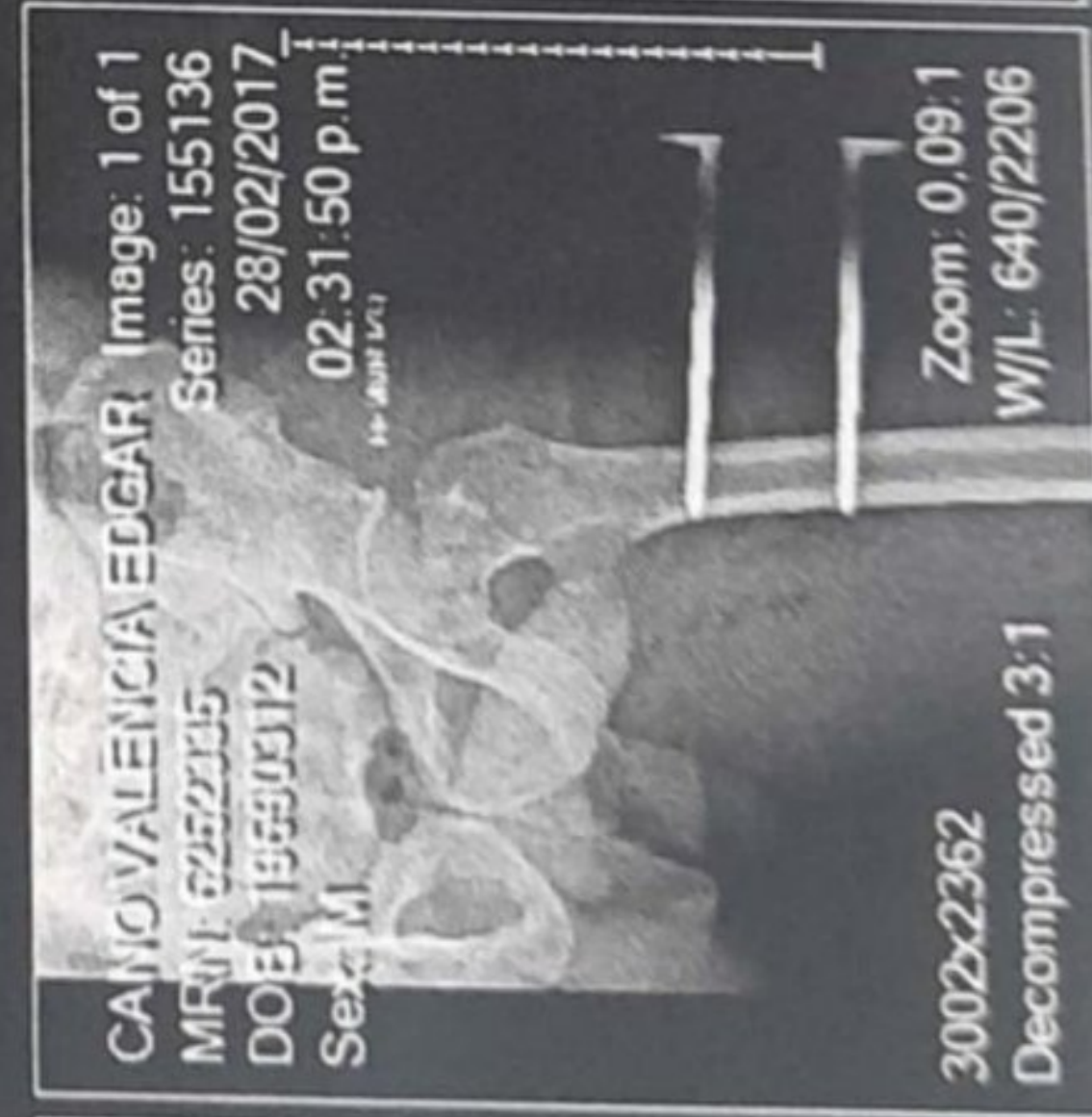

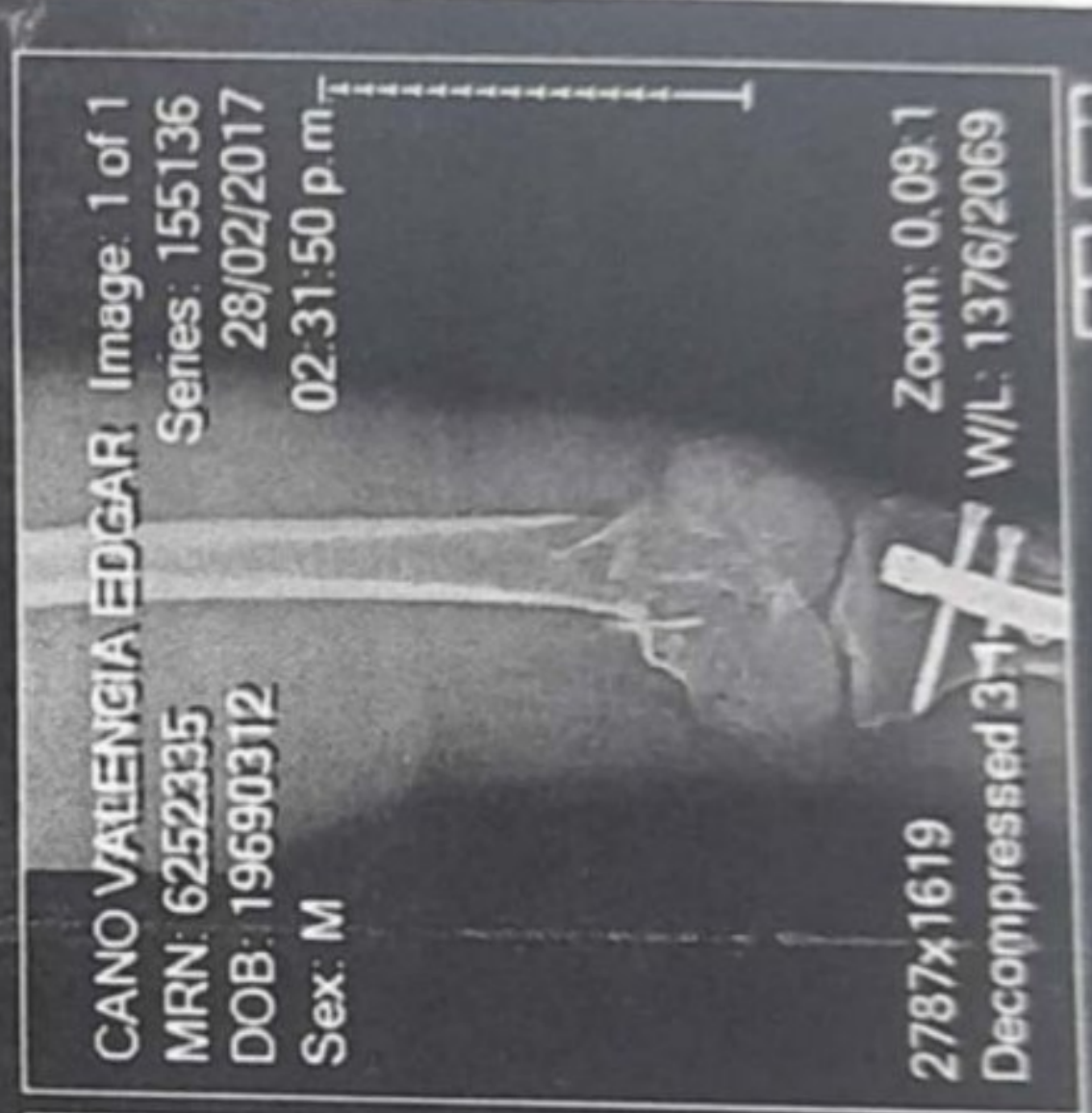

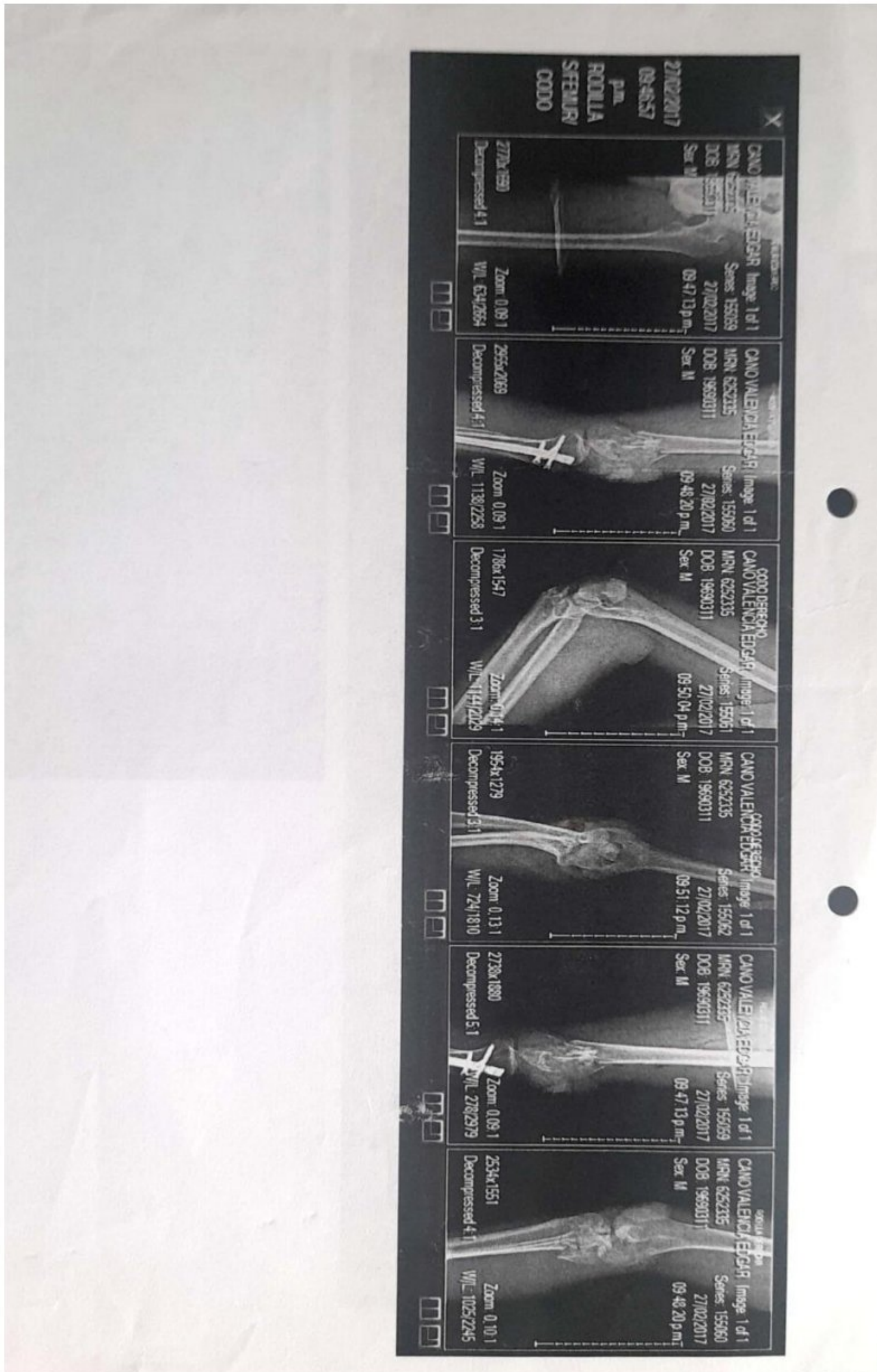

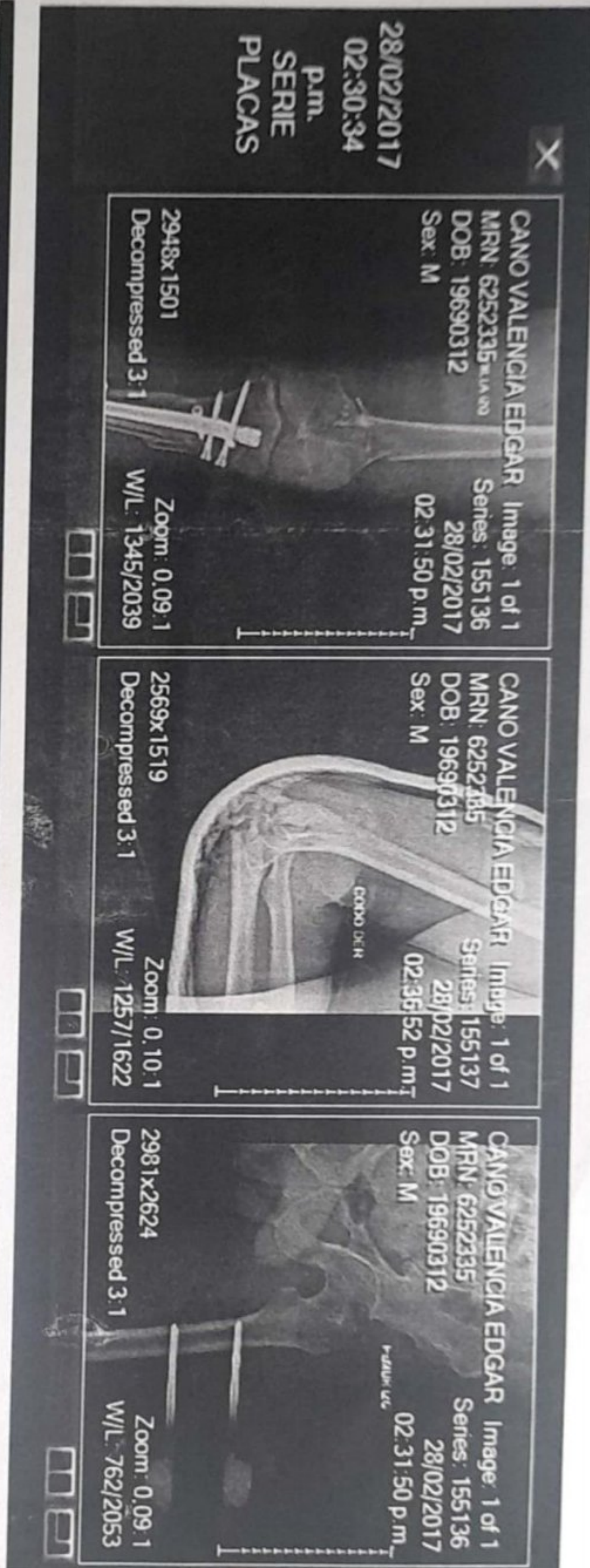

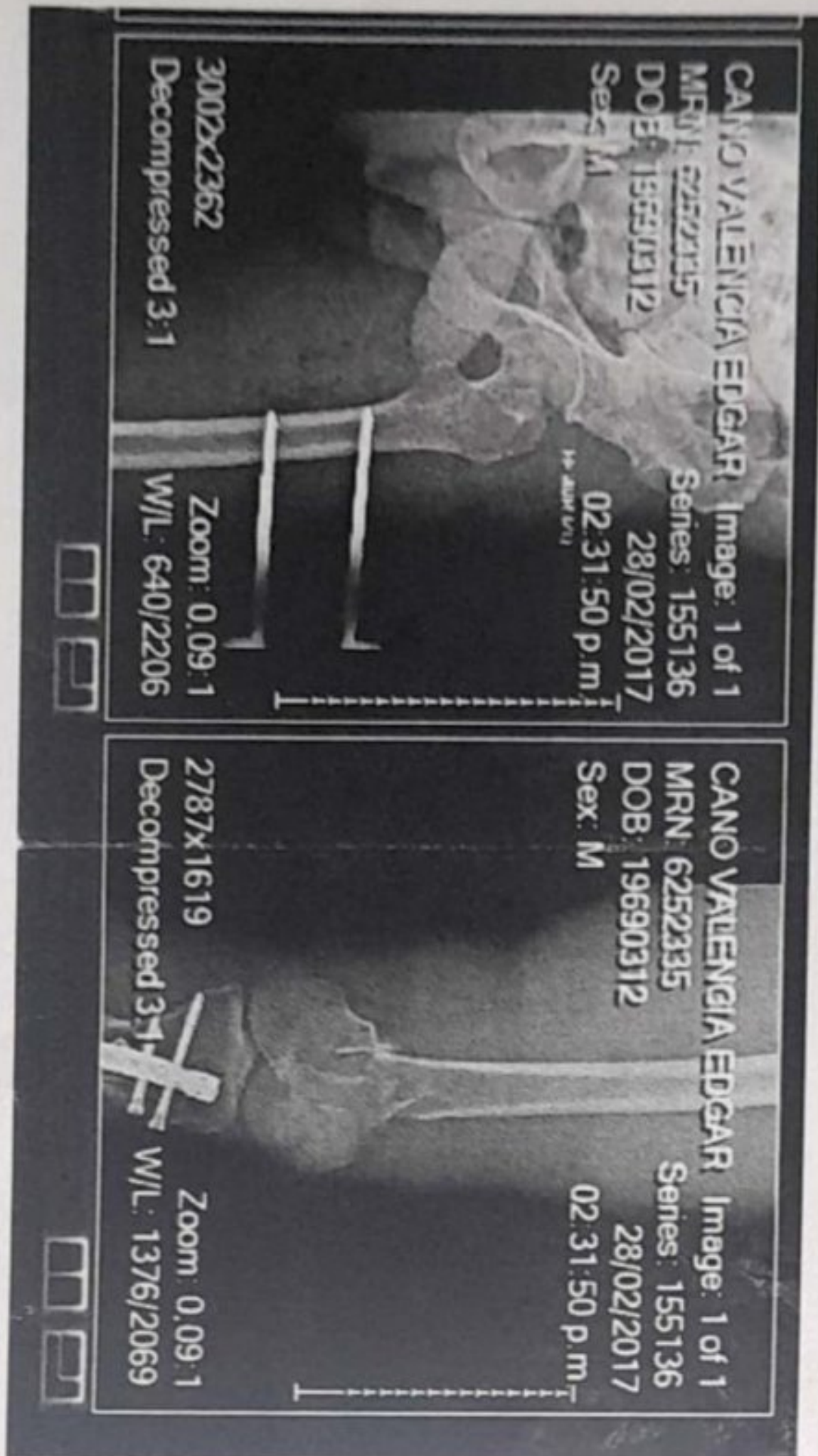

Dra. MARIA ISABEL AGREDO CURE
MEDICO ESPECIALISTA EN SALUD OCUPACIONAL
REGISTRO PROFESIONAL 762901-98 LIC S.O. 173-19



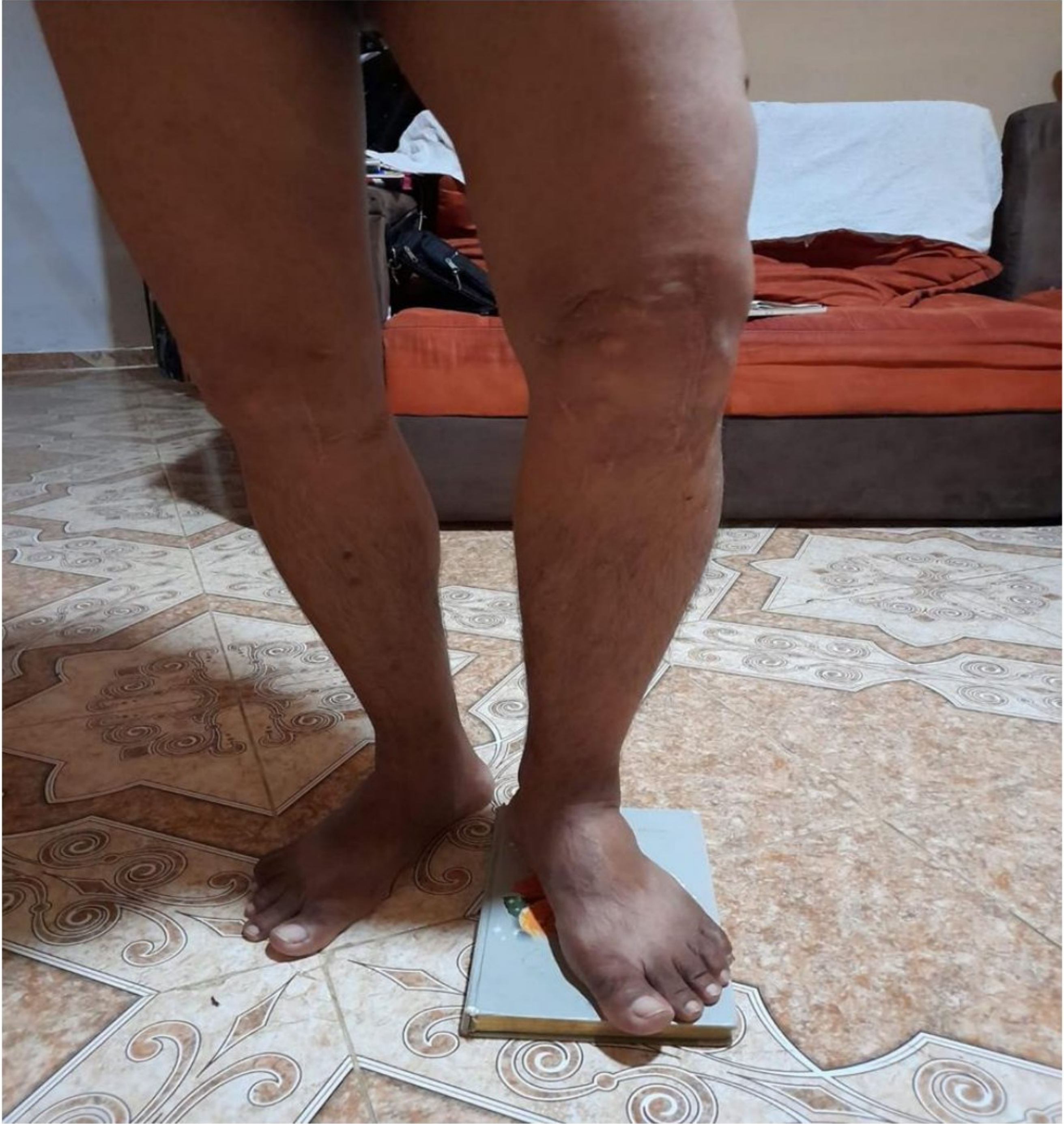

Cordialmente

M. Isabel Agredo
762901-98
T.P. 762901/98
Sp. Salud Ocupacional
ISO 0623 12-08.