

I. Información del paciente

Paciente: JULIAN ANDRES MENESES		No. Identificación: CC 6394472	Fecha Nacimiento: 21/11/1981
Dirección: CALLE 34 18 34		Teléfono: 3123094803	Celular: 3215696975 Estrato: R1
Edad: 37 Año(s)	Empresa: SEGUROS GENERALES SURAMERICANA S.A (SOAT)	Punto Atención: URGENCIAS	

CONSULTA DE URGENCIAS

Fecha Historia: 1 may 2019 09:11 p.m.

No. Documento: ADM-CP 414852

Código Prestador: 765200227301

Motivo consulta * RECONSULTA SOAT

SPO2: 96%

Enfermedad actual PACIENTE DE 37 AÑOS, SIN ANTECEDENTES PATOLOGICOS, ACUDE A CONSULTA YA QUE EL 17/04/2019 PRESENTO ACCIDENTE DE TRANSITO, FUE ARROLLADO POR UN TRACTOR, INICIALMENTE CONSULTO EN ESTA INSTITUCION, CON MULTIPLES TRAUMAS EN MIEMBROS INFERIORES, CON RX DE RODILLA, PIE Y TOBILLOS BILATERALES, SIN FX NI LUXACION, CONTINUA CON PERSISTENCIA DE DOLOR Y EDEMA DE PREDOMINIO PIERNA IZQUEIRA, ECO DE TEJIDOS BLANDOS DE PIERNA IZQUEIRDA CON EDEMA, PACIENTE ALGIDO.

Antecedentes Familiares

Antecedentes Familiares NIEGA

Antecedentes Personales y Otros

Patológicos NIEGA

Alérgicos NIEGA

Quirúrgicos NIEGA

Farmacológicos NIEGA

Revision Por Sistemas

General LO REFERIDO EN LA ENFERMEDAD ACTUAL

Exámen Físico Y Deportes

Apariencia CABEZA: NORMOCEFALO A LA INSPECCION
ORL: MUCOSAS HUMEDAS, OTOSCOPIA NORMAL, RINOSCOPIA NORMAL
CUELLO: MOVIL NO ADENOPATIA, NO INGURGITACION
TORAX NORMOEXPANDIBLE SIMTERICO
CARDIO: RSCS RITMICOS DE BUEN TONO TIMBRE E INTENSIDAD NO SOPLOS
PULMONAR: MURMULLO VESICULAR NORMAL NO AGREGADOS
ABDOMEN: BLANDO, DEPRESIBLE, NO DOLOROSO A LA PALPACIÓN, PERISTALTISMO NORMAL
G/U: SE OMITI
OSTEOMUSCULAR: EXTREMIDADES SIMÉTRICAS, EDEMA Y EQUIMOSIS EN PIERNA IZQUEIDA, CON DORLO A LA PALPACION Y A LA MOVILIZACION, INGRESA EN SILLA DE RUEDAS, NEUROVASCULAR DISTAL CONSERVADO
S.N.C: GLASGOW 15/15, ORIENTADO EN TODAS SUS ESFERAS, NO DEFICIT MOTOR O SENSITIVO APARENTE

Signos vitales Talla:1.00 Peso:1.00 I.M.C.:1.00 T.A.:127/81 F.C.:85 F.R.:18 T:36.00

Medicamentos Formulados

Procedimientos enviados Procedimiento: CONSULTA DE PRIMERA VEZ POR TRAUMATOLOGIA ORTOPEdia - Cantidad: 1 - Pertinencia: Urgente - Indicaciones: Ninguna

Incapacidad Fecha: 01/05/2019 - Días incapacidad: 8 - Prorroga: NO - Tipo incapacidad: Accidente de Transito - Clase de atención: Ambulatoria urgencias

Diagnósticos -

Diagnostico CIE10 Diagnóstico principal: (Y850) SECUELAS DE ACCIDENTE DE VEHICULO DE MOTOR
Diagnóstico Relacionado 1: (S801) CONTUSION DE OTRAS PARTES Y LAS NO ESPECIFICADAS DE LA PIERNA

Tipo Diagnóstico: Diagnóstico nuevo

Finalidad Consulta: No aplica

Causa Externa: Enfermedad general

Plan Tratamiento-Manejo

Plan de Manejo SE DA SALIDA CON FORMULA MEICA, RECOMENDACIONES Y SIGNOS DE ALAMRA, ORDEN DE VALORACION POR ORTOPEdia, INCAPACIDAD MEDICA POR 8 DIAS MAS




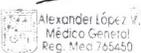

ALEXANDER LOPEZ VILLARREAL CC 1143829256
MEDICINA GENERAL
765450
Se firma Electrónicamente

Evolución Clínica No. 1

Punto Atención: URGENCIAS

Dr(a): ALEXANDER LOPEZ VILLARREAL - MEDICINA GENERAL - Registro médico: 765450 - Fecha atención: 2 may 2019 04:45 a.m.




I. Información del paciente

Paciente: JULIAN ANDRES MENESES	No. Identificación: CC 6394472	Fecha Nacimiento: 21/11/1981	
Dirección: CALLE 34 18 34	Teléfono: 3123094803	Celular: 3215696975	Estrato: R1

Evolución hospitalaria

Evolucion PACIENTE RECONSULTA AL SERVICIO, POR CONTINUAR CON DOLOR EN PIERNA IZQUIERDA, CON EDEMA, SIN OTRO SINTOMA, SE DA MANEJO ANALEGESICO, REEVALROAR

Diagnósticos -

Diagnostico CIE10 Diagnóstico principal: (Y850) SECUELAS DE ACCIDENTE DE VEHICULO DE MOTOR
Diagnóstico Relacionado 1: (S801) CONTUSION DE OTRAS PARTES Y LAS NO ESPECIFICADAS DE LA PIERNA

Tipo Diagnóstico: Diagnóstico nuevo
Finalidad Consulta: No aplica
Causa Externa: Enfermedad general

Evolución Clínica No. 2

Punto Atención: URGENCIAS

Dr(a): JULIAN ANDRES ARTEAGA CHIMA - MEDICINA GENERAL - Registro médico: 1053824758 - Fecha atención: 2 may 2019 06:49 a.m.



Evolución hospitalaria

Evolucion REVALORO PACIENTE
REFIERE PERSISTENCIA DEL DOLOR. NO HAY MEJORIA CON LA MEDICACION SUMINISTRADA: TRAMADOL, DICLOFENACO, DEXAMETASONA.
DADA LA PERSISTENCIA SINTOMATICA, POR SER RECONSULTANTE, Y POR NO MEJORIA DEL DOLOR CON ANALGESIA INDICADA SE SOLICITA VALORACION POR ORTOPEDIA PARA DEFINIR MANEJO. ENTIENDE Y ACEPTA

Diagnósticos -

Diagnostico CIE10 Diagnóstico principal: (Y850) SECUELAS DE ACCIDENTE DE VEHICULO DE MOTOR
Diagnóstico Relacionado 1: (S801) CONTUSION DE OTRAS PARTES Y LAS NO ESPECIFICADAS DE LA PIERNA

Tipo Diagnóstico: Diagnóstico nuevo
Finalidad Consulta: No aplica
Causa Externa: Enfermedad general

Evolución Clínica No. 3

Punto Atención: URGENCIAS

Dr(a): ARLEY ALBERTO OSSA - ORTOPEDIA Y TRAUMATOLOGIA - Registro médico: 76216805 - Fecha atención: 2 may 2019 08:09 a.m.



I. Información del paciente

Paciente: JULIAN ANDRES MENESES		No. Identificación: CC 6394472	Fecha Nacimiento: 21/11/1981
Dirección: CALLE 34 18 34	Teléfono: 3123094803	Celular: 3215696975	Estrato: R1

Evolucion hospitalaria

Evolucion ORTOPEDIA
JULIAN ANDRES MENESES
37 años CC 6394472
Escolaridad : 3 primaria
Ocupacion frente de Caña

MC las piernas "

EA Paciente quien el 17-04-2019 presenta accidente de transito " un tractor paso por dar via a otro se devolvio y me golpio me paso la llanta por encima de las piernas " con dolor edema y limitacion funcional ingresa por urgencias le indica rx salida con recomendaciones. Reconsulta por dolor edema y limitacion funcional, no fiebre, no disnea, no sintomas urinarios, no parestesias, refiere dolor en pierna izquierda y derecha

Antecedentes negativos, qx negativos, toxicos negativos traumaticos negativos, alergicos negativos, medicamentos negativos

EF Paciente ingresa en silla de ruedas estable, algico, no disnea, no SIRS FC 90 FR 17 T AFEBRIL TA 120-70 PIERNA DERECHA con edemas sin signos infecciosos en el tercio medio de la pierna derecha al parecer colección de 5-7 cm cara medial, no pie caído, no signos de síndrome compartimental, rodilla y tobillo derecho estable, no cianosis distal pulso pedio + tibial posterior +++/++. PIERNA IZQUIERDA colección de 10 X 15 cara medial tercio proximal cara medial de la rodilla izquierda con edema no rubor ni calor, dolor en tercio medio de la pierna izquierda no pie caído, no signos de síndrome compartimental, rodilla y tobillo izquierdo estable, no cianosis distal pulso pedio + tibial posterior +++/++.

DX 1. TRAUMA EN PIERNAS 2. TRAUMA TEJIDOS BLANDOS PIERNAS

PLAN 1. paciente con historia clinica indicada 2. requiere observacionpor urgencias manejo analgesico 3. se indica estudios para descartar lesiones ocultas. Se indica rx de piernas descartar fracturas 4 revaloracion con resultados 5 se explica al paciente refiere entender 6 ver ordenes medicas

- +OBSERVACION URGENCIAS
- +DIETA COMUN
- +TAPON VENOSO PERIFERICO
- +TRAMADOL AMP 50MG APLICAR 1 AMPOLLA IV CADA 12 HORAS diluida lenta SI DOLOR
- +DIPIRONA AMP 2.5G APLICAR 1 AMPOLLA IV CADA 6 HORAS diluida lenta
- +RANITIDINA 50MG APLICAR 1 AMPOLLA IV CADA 12 HORAS diluida lenta
- +SS HEMOGRAMA + PCR + VSG
- +SS RX DE PIERNAS AP Y LATERAL BILATERAL
- +SS ECOGRAFIA DE TEJIDOS BLANDOS DE PIERNAS
- +CONTROL DE SIGNOS VITALES CADA 2 HORAS
- +AVISAR CAMBIOS
- +GRACIAS

Diagnósticos -

Diagnostico CIE10 Diagnóstico principal: (Y850) SECUELAS DE ACCIDENTE DE VEHICULO DE MOTOR
Diagnóstico Relacionado 1: (S801) CONTUSION DE OTRAS PARTES Y LAS NO ESPECIFICADAS DE LA PIERNA

Tipo Diagnóstico: Diagnóstico nuevo
Finalidad Consulta: No aplica
Causa Externa: Enfermedad general

Evolución Clínica No. 1

Punto Atención: URGENCIAS

Dr(a): ANDRES VELASCO - ORTOPEDIA Y TRAUMATOLOGIA - Registro médico: 761239 - Fecha atención: 3 may 2019 08:27 a.m.


Dr. Andrés Velasco E.
C.C. 14.466.473
Traumatología y Ortopedia

CLINICA PALMIRA S.A.
NIT. 891300047-6
CARRERA 31 # 31-62
2856070

HISTORIA CLINICA: 6394472
Páginas: 4 de 7
Fecha de Impresión: 26/12/2023 17:16:56
Usuario: MARIA DEL ROSARIO CRUZ RIVERA

I. Información del paciente

Paciente: JULIAN ANDRES MENESES	No. Identificación: CC 6394472	Fecha Nacimiento: 21/11/1981	
Dirección: CALLE 34 18 34	Teléfono: 3123094803	Celular: 3215696975	Estrato: R1

Evolucion hospitalaria

Evolucion ORTOPEDIA

PACIENTE QUIEN EN ACCIDENTE DE TRANSITO PRESENTA TRAUMA EN MIMEMBRO S INFEIORES, EL DIA DE YAER SE SOLICITAN RX DE MABAS PIERNAS DONDE NO SE OBSERVAN FRACTURAS O LESIONES LITICAS NI BLASTICAS A NICEL DE TIBIA Y PERONE.

AL EXAMEN FISICO: EDEMA EN CARA ANTERIOR DE AMBAS PIERNAS, MAS MARCADA EN IZQUIERDA, RUBOR EN Y CALOR LOCAL, DOLOR A LA PALPACION DE LAS MISMAS, NO HAY HOFMAN, PULSOS PEDIOS CONSERVADOS, DE BUENA INTENSIDAD, MOVILIDAD DISTAL CONSERVADA, SENSIBILIDAD ONSERVADA, LLENADO CAPILR PRESENTE.

CONSIDERO QUE EL PACIENTE CURSA CON COLECCION EN TEJIDOS BLANDOS, POSIBLE SOBRE INFECCION, EN ESPERA REALIZACION DE ECOGRAFIA DE TEJIDOS BLANDOS EN AMBAS PIERNA, SE SOLCIITA TOMOGRAFIA DE AMBAS PIERNAS, PARA DEFINIR TAMALO DE COLECCIONES, SE REVALORARA CON RESULTADOS.

REPORTE DE PARACLINICOS:

HEMOGRAMA
LEUCOS 24.79 NEUTROS 21.77 HB 14.8 HTO 44.2 PL 304
VSG 17
PCR 48MG/L

Diagnósticos -

Diagnostico CIE10 Diagnóstico principal: (S801) CONTUSION DE OTRAS PARTES Y LAS NO ESPECIFICADAS DE LA PIERNA
Tipo Diagnóstico: Diagnóstico nuevo
Finalidad Consulta: No aplica
Causa Externa: Enfermedad general

Edad: 37 Año(s)	Empresa: SEGUROS GENERALES SURAMERICANA S.A (SOAT)	Punto Atención: URGENCIAS
-----------------	---	---------------------------

INTERCONSULTA ESPE TRAUMATOLOGIA ORT

Fecha Historia: 3 may 2019 08:27 a.m. **No. Documento:** ADM-CP 414852 **Código Prestador:** 765200227301

Motivo consulta Causa Externa: Enfermedad general
Finalidad Consulta: No aplica
Tipo Diagnóstico: Diagnóstico nuevo
* RECONSULTA SOAT
SPO2: 96%

Enfermedad actual


Dr. Andrés Velasco E.
C.C. 14.466.473
Traumatología y Ortopedia

ANDRES VELASCO CC 14466473
ORTOPEDIA Y TRAUMATOLOGIA
761239
Se firma Electrónicamente

Evolución Clínica No. 2

Punto Atención: URGENCIAS

Dr(a): GUILLERMO HURTADO - RADIOLOGIA E IMAGENES DIAGNOSTICAS - Registro médico: 13924 - Fecha atención: 3 may 2019 02:19 p.m.


Guillermo Hurtado A.
Médico Radiólogo
C.C. No. 13924

I. Información del paciente

Paciente: JULIAN ANDRES MENESES	No. Identificación: CC 6394472	Fecha Nacimiento: 21/11/1981	
Dirección: CALLE 34 18 34	Teléfono: 3123094803	Celular: 3215696975	Estrato: R1

Evolución hospitalaria

Evolucion ECOGRAFIA DE TEJIDOS BLANDOS, PIERNA BILATERAL

TECNICA:

Con transductor lineal de alta resolución se realiza estudio con los siguientes hallazgos.

HALLAZGOS

A nivel de la pierna derecha hacia el borde interno en su parte superior se observa un hematoma de tejido blando el cual compromete el tejido celular subcutáneo, mide 46 x 11 mm y hay otro hematoma de mayor tamaño en el lado izquierdo el cual se extiende desde el muslo en su parte distal y se extiende hacia la parte proximal de la pierna en un trayecto aproximado de 20 x 4 cm, también compromete el tejido celular subcutáneo. El resto del tejido que se visualiza no muestra alteraciones aparentes.

Adyacente a los hematomas se observa edema de tejido blando.

CONCLUSION:

HEMATOMAS DE TEJIDO BLANDO BILATERALES SUSCEPTIBLE DE DRENAJE POR VIA PERCUTANEA.

Diagnósticos -

Diagnostico CIE10

Diagnóstico principal: (S801) CONTUSION DE OTRAS PARTES Y LAS NO ESPECIFICADAS DE LA PIERNA

Tipo Diagnóstico: Diagnóstico nuevo

Finalidad Consulta: No aplica

Causa Externa: Enfermedad general

Evolución Clínica No. 3

Punto Atención: URGENCIAS

Dr(a): LILIANA GISELL GUZMAN MELO - CIRUGIA ORTOPEDICA Y TRAUMATOLOGIA - Registro médico: 1110485684 - Fecha atención: 4 may 2019 03:54 p.m.

Evolución hospitalaria

Evolucion

NOTA ORTOPEDIA

PACIENTE DE 37 AÑOS, SIN ANTECEDENTES PATOLOGICOS, ACUDE A CONSULTA YA QUE EL 17/04/2019 PRESENTO ACCIDENTE DE TRANSITO, FUE ARROLLADO POR UN TRACTOR, INICIALMENTE CONSULTO EN ESTA INSTITUCION, CON MULTIPLES TRAUMAS EN MIEMBROS INFERIORES, CON RX DE RODILLA, PIE Y TOBILLOS BILATERALES, SIN FX NI LUXACION, RX DE PIERNA NO SE EVIDENCIAN FX NI LUXACIONES CONTINUA CON PERSISTENCIA DE DOLOR Y EDEMA DE PREDOMINIO PIERNA IZQUEIRA, ECO DE TEJIDOS BLANDOS DE PIERNA IZQUEIRDA CON EDEMA, PACIENTE ALGIDO, SIN DEFOMRIDADES OSEAS. EN ARAS DE ESTUDIAR SU CUADRO SE SOLICITA TAC DE TERCIO MEDIO DE PIERNAS BILATERAL Y REVALORACION CON RESULTADOS.

Diagnósticos -

Diagnostico CIE10

Diagnóstico principal: (S801) CONTUSION DE OTRAS PARTES Y LAS NO ESPECIFICADAS DE LA PIERNA

Tipo Diagnóstico: Diagnóstico nuevo

Finalidad Consulta: No aplica

Causa Externa: Enfermedad general

Evolución Clínica No. 4

Punto Atención: URGENCIAS

Dr(a): LILIANA GISELL GUZMAN MELO - CIRUGIA ORTOPEDICA Y TRAUMATOLOGIA - Registro médico: 1110485684 - Fecha atención: 4 may 2019 04:00 p.m.

I. Información del paciente

Paciente: JULIAN ANDRES MENESES	No. Identificación: CC 6394472	Fecha Nacimiento: 21/11/1981	
Dirección: CALLE 34 18 34	Teléfono: 3123094803	Celular: 3215696975	Estrato: R1

Evolución hospitalaria

Evolucion
NOTA ORTOPEDIA
PACIENTE DE 37 AÑOS, SIN ANTECEDENTES PATOLOGICOS, ACUDE A CONSULTA YA QUE EL 17/04/2019 PRESENTO ACCIDENTE DE TRANSITO, FUE ARROLLADO POR UN TRACTOR, INCIALMENTE CONSULTO EN ESTA INSTITUCION, CON MULTIPLES TRAUMAS EN MIEMBROS INFERIORES, CON RX DE RODILLA, PIE Y TOBILLOS BILATERALES, SIN FX NI LUXACION, CONTINUA CON PERSISTENCIA DE DOLOR Y EDEMA DE PREDOMINIO PIERNA IZQUEIRA, ECO DE TEJIDOS BLANDOS DE PIERNA IZQUEIRDA CON EDEMA, PACIENTE ALGIDO, SIN DEFOMRIDADES OSEAS. EN ARAS DE ESTUDIAR SU CUADRO SE SOLICITA TAC DE TERCIO MEDIO DE PIERNAS BILATERAL Y REVALORACION CON RESULTADOS.

Diagnósticos -

Diagnostico CIE10
Diagnóstico principal: (S801) CONTUSION DE OTRAS PARTES Y LAS NO ESPECIFICADAS DE LA PIERNA
Tipo Diagnóstico: Diagnóstico nuevo
Finalidad Consulta: No aplica
Causa Externa: Enfermedad general

Evolución Clínica No. 5

Punto Atención: URGENCIAS

Dr(a): LILIANA GISELL GUZMAN MELO - ORTOPEDIA Y TRAUMATOLOGIA - Registro médico: 1110485684 - Fecha atención: 4 may 2019 05:46 p.m.

Evolución hospitalaria

Evolucion
NOTA ORTOPEDIA
PACIENTE DE 37 AÑOS, SIN ANTECEDENTES PATOLOGICOS, ACUDE A CONSULTA YA QUE EL 17/04/2019 PRESENTO ACCIDENTE DE TRANSITO, FUE ARROLLADO POR UN TRACTOR, INCIALMENTE CONSULTO EN ESTA INSTITUCION, CON MULTIPLES TRAUMAS EN MIEMBROS INFERIORES, CON RX DE RODILLA, PIE Y TOBILLOS BILATERALES, SIN FX NI LUXACION, CONTINUA CON PERSISTENCIA DE DOLOR Y EDEMA DE PREDOMINIO PIERNA IZQUEIRA, ECO DE TEJIDOS BLANDOS DE PIERNA IZQUEIRDA CON EDEMA, PACIENTE ALGIDO, SIN DEFOMRIDADES OSEAS. EN ARAS DE ESTUDIAR SU CUADRO SE SOLICITA TAC DE TERCIO MEDIO DE PIERNAS BILATERAL Y REVALORACION CON RESULTADOS.

Diagnósticos -

Diagnostico CIE10
Diagnóstico principal: (S801) CONTUSION DE OTRAS PARTES Y LAS NO ESPECIFICADAS DE LA PIERNA
Tipo Diagnóstico: Diagnóstico nuevo
Finalidad Consulta: No aplica
Causa Externa: Enfermedad general

Evolución Clínica No. 6

Punto Atención: URGENCIAS

Dr(a): LILIANA GISELL GUZMAN MELO - ORTOPEDIA Y TRAUMATOLOGIA - Registro médico: 1110485684 - Fecha atención: 5 may 2019 07:44 p.m.

Evolución hospitalaria

Evolucion
ORTOPEDIA EVOLUCION
PACIENTE MASCULINO DE 37 AÑOS CON IDX:
1. TRAUMA CONTUNDENTE EN MMII POR ACCIDENTE CON TRACTO HACE 5 SEMANAS
2. DOLOR EN TERCIO MEDIO DE MMII EN ESTUDIO

S/: PACIENTE TRANQUILO, REFIERE PERSISTENCIA DE DOLOR

O/;DEMA EN CARA ANTERIOR DE AMBAS PIERNAS, MAS MARCADA EN IZQUIERDA, RUBOR EN Y CALOR LOCAL, DOLOR A LA PALPACION DE LAS MISMAS, NO HAY HOFMAN, PULSOS PEDIOS CONSERVADOS, DE BUENA INTENSIDAD, MOVILIDAD DISTAL CONSERVADA, SENSIBILIDAD ONSERVADA, LLENADO CAPILR PRESENTE.

TAC DE PIERNAS: NO TRAZOS DE FRASCTURA.
RX DE PIES COMPARATIVOS: EDEMA INTERFALANGICO PROXIMAL DEL QUINTO DEDO. NO SE IDENTIFICA FRACTURA DESPLAZADA.

ANALISIS: PACIENTE CON DIAGNOSTICOS ANOTADOS CON HEMATOMAS EN SITIO DE TRAUMA Y POSIBLE CELULITIS CONSIDERO MANEJO AMBULATORIO, ANALGESIA, ANTIBIOTICOTERAPIA ORAL CONTROL EN 3 DIAS PARA REVALORACION.SE EXPLICA A PACIENTE.

Medicamentos Formulados

Formulas
Cefalexina Tableta 500 mg - Dosis: 1 - Vía: Vacio - Cantidad: 28 - Presentación:Tableta 500 mg - Indicaciones: TOMAR 1 TAB VO C/6H X 7 DIAS
Tramadol clorhidrato 100 mg/2mL solución inyectable - Dosis: 3 - Vía: Vacio - Cantidad: 1 - Presentación:solución inyectable 100 mg/2mL - Indicaciones: TOMAR 8 -10 GOTAS VO C/8H SEGUN DOLOR

CLINICA PALMIRA S.A.
NIT. 891300047-6
CARRERA 31 # 31-62
2856070

HISTORIA CLINICA: 6394472

Páginas: 7 de 7

Fecha de Impresión: 26/12/2023 17:16:56

Usuario: MARIA DEL ROSARIO CRUZ RIVERA

I. Información del paciente

Paciente: JULIAN ANDRES MENESES **No. Identificación: CC 6394472** Fecha Nacimiento: 21/11/1981

Dirección: CALLE 34 18 34 Teléfono: 3123094803 Celular: 3215696975 Estrato: R1

Procedimientos enviados Procedimiento: MICROPLACA RECTA 8H REGULAR SIST 1.5 CMF - Cantidad: 1 - Pertinencia: Urgente - Indicaciones: Ninguna

Incapacidad Fecha: 09/05/2019 - Días incapacidad: 15 - Prorroga: SI - Tipo incapacidad: Enfermedad general - Clase de atención: Ambulatoria urgencias

Diagnósticos -

Diagnostico CIE10 Diagnóstico principal: (S801) CONTUSION DE OTRAS PARTES Y LAS NO ESPECIFICADAS DE LA PIERNA
Tipo Diagnóstico: Diagnóstico nuevo
Finalidad Consulta: No aplica
Causa Externa: Enfermedad general

SQLSimens® www.sqlsimens.com