

CLINICA PALMIRA S.A.
NIT. 891300047-6
CARRERA 31 # 31-62
2856070

HISTORIA CLINICA: 6394472
Páginas: 1 de 24
Fecha de Impresión: 26/12/2023 17:18:25
Usuario: MARIA DEL ROSARIO CRUZ RIVERA

I. Información del paciente

Paciente: JULIAN ANDRES MENESES		No. Identificación: CC 6394472	Fecha Nacimiento: 21/11/1981
Dirección: CALLE 34 18 34		Teléfono: 3123094803	Celular: 3215696975 Estrato: R1
Edad: 37 Año(s)	Empresa: SEGUROS GENERALES SURAMERICANA S.A (SOAT)	Punto Atención: URGENCIAS	

CONSULTA DE URGENCIAS

Fecha Historia: 6 may 2019 09:59 p.m.

No. Documento: ADM-CP 415824

Código Prestador: 765200227301

Motivo consulta SOAT**
ANT: NG
SAO2: 98%
Enfermedad actual REFIERE EL PASADO 17.04.2019. ACCIDENTE DE TRANSITO, SE ENCONTRABA ADEMAS LABORANDO, LO CUAL TUVO HERIDAS EN MIEMBROS INFERIORES, LO CUAL ASOCIA SINOTMA S SINTOMA SINFLAMATORIOS Y DOLOR, HOY CON SENSACION DE FIEBRE, REFIERE QUE NO OBSTUVO MEJORIA CON MEDICAMENTO, NIEGA MAS SINTOMAS

Antecedentes Personales y Otros

Patológicos NO REFIERE
Alérgicos NO REFIERE
Quirúrgicos NO REFIERE
Farmacológicos NO REFIERE

Revisión Por Sistemas

General LO REFERIDO

Exámen Físico Y Deportes

Apariencia ALGICO, INGRESA EN SILLA D E RUEDAS
CABEZA: NORMOCEFALO A A LA INSPECCION
ORL: MUCOSAS HUMEDAS,
TORAX NORMOEXPABDIBLE SIMTERICO
CARDIO: RSCS RITMICOS DE BUEN TONO TIMBRE E INTENSIDAD NO SOPLOS
PULMONAR: MURMULLO VESICULAR NORMAL NO AGREGADOS
OSTEOMUSCULAR: EXTREMIDADES SIMÉTRICAS, EDEMA MIEMBROS INFERIORES, LACERCIONES CON LESIONES TIPO COSTRA, SECRECION SEROSA EN PIERNA IZQUIERDA SE OSBERVA ERITEMA DE GAN EXTENSION EN MIEMBROS INFERIORES, PULSOSPRESNETES, NO DEFICIT NEUROVASCULAR
S.N.C: GLASGOW 15/15, ORIENTADO EN TODAS SUS ESFERAS, NO DEFICIT MOTOR O SENSITIVO APARENTE

Signos vitales Talla:1.00 Peso:1.00 I.M.C.:1.00 T.A.:138/78 F.C.:80 F.R.:18 T:36.50

Diagnósticos -

Diagnostico CIE10 Diagnóstico principal: (V99X) ACCIDENTE DE TRANSPORTE NO ESPECIFICADO
Diagnóstico Relacionado 1: (L031) CELULITIS DE OTRAS PARTES DE LOS MIEMBROS

Tipo Diagnóstico: Diagnóstico repetido

Finalidad Consulta: No aplica

Causa Externa: Accidente de transito

SOFIA CARVAJAL VELASQUEZ CC 29662565

MEDICINA GENERAL

7329902009

Se firma Electrónicamente

Evolución Clínica No. 1

Punto Atención: URGENCIAS

Dr(a): SOFIA CARVAJAL VELASQUEZ - MEDICINA GENERAL - Registro médico: 7329902009 - Fecha atención: 7 may 2019 02:20 a.m.

Evolucion hospitalaria

Evolucion REPORTE PARALINICO S
.-PCR 24
.- HEMOGRAMA. LEUCSO 14.4 N 72.5 L 25.5 HB 12.4 HTO 36.4 PLT 372
.- CREATININA 1.4
PACIENTE OCN CELULITIS MIEBROS INFERIORES, ERC AGUDA, HEMOGRAM CON RESPUESTA LEUCOCITARIA, LEV E NEUTROFILIA, ANTE HALALZGOS SE DECIDE SS IC MEDICINA FMAILIAR, HOSPITALIZAR.

Diagnósticos -

Diagnostico CIE10 Diagnóstico principal: (V99X) ACCIDENTE DE TRANSPORTE NO ESPECIFICADO
Diagnóstico Relacionado 1: (L031) CELULITIS DE OTRAS PARTES DE LOS MIEMBROS

I. Información del paciente

Paciente: JULIAN ANDRES MENESES	No. Identificación: CC 6394472	Fecha Nacimiento: 21/11/1981	
Dirección: CALLE 34 18 34	Teléfono: 3123094803	Celular: 3215696975	Estrato: R1

Tipo Diagnóstico: Diagnóstico repetido
Finalidad Consulta: No aplica
Causa Externa: Accidente de tránsito

Evolución Clínica No. 1

Punto Atención: URGENCIAS

Dr(a): LUIS ERNESTO NIETO RODRIGUEZ - MEDICINA FAMILIAR - Registro médico: 76-2594/10 - Fecha atención: 7 may 2019 06:02 a.m.

Evolucion hospitalaria

Evolucion

DR. LUIS NIETO - MEDICO FAMILIAR
EVOLUCION POR MEDICINA FAMILIAR

JULIAN ANDRES MENESES
37 AÑOS DE EDAD

MC: " TENGO LAS PIERNAS INFLAMADAS "

EA: PACIENTE QUE INGRESA AL SERVICIO DE URGENCIA POR PRESENTAR INFLAMACION EN MIEMBROS INFERIORES BILATERAL, CON RUBOR , ERITEMA , CALOR Y DOLOR, NO REFIERE FIEBRE, NINGUN OTRO SINTOMA ASOCIADO.

ANTECEDENTE DE IMPORTANCIA:
ACCIDENTE DE TRANSITO EL 17 DE ABRIL DEL 2019 EN MIEBROS INFERIORES, NO PRESENTO FRACTURA, SOLO INFLAMACION EN AMBOS MI.

AL EXAMEN FISICO PACIENTE HEMODINAMICAMENTE ESTABLE, SIN SIGNOS DE DIFICULTAD RESPIRATORIA, AFEBRIL, SIGNOS VITALES ESTABLES: 115/70 FC: 81 FR: 18 SO2: 96%.
TORAX NORMOEXPANSIVO SIMETRICO, MURMULLO VESICULAR PRESENTE EN AMBOS CAMPOS PULMONARES, NO SE AUSCULTA RUIDOS SOBREGREGADOS. RUIDOS CARDIACOS RITMICOS D EBUEN TONO E INTENSIDAD NO SOPLOS. ABDOMEN BLANDO DEPRESIBLE, SIN SIGNOS D EIRRITACION PERITONIAL NO SE PALPNA MASAS NI MEGALIAS. UROGENITAL SE OMITI. TEJIDOS BLANDOS SE OBSERVA INFLAMACION EN AMBOS MIEMBROS INFERIORES QUE EMPIEZA DESDE LA REGION SUPERIOR DE LA RODILLA HASTA EL TOBILLO, ESTA ERITEMATOSO, EDEMATOSO, CALOR Y DOLOR, EN MIEMBRO INFERIOR DERECHO PRESENTA ULCERA EN REGION INTERNA DE LOS GEMELOS CON SECRECION DE PUS, EN MIEMBRO INFERIOR IZQUIERDO PRESENTA ULCERA CON SECRECION DE PUS EN REGION LATERAL DE LA RODILLA. SANC PACIENTE ALERTA, ORIENTADO EN TIEMPO LUGAR Y PÉRSONA, GLASGOW 15/15.

PARACLINICOS:
PCR: <6 LEUCOS: 14450 NEUTRO: 10480 HB: 12.4 HCTO: 36.4 PLAQ: 372.000 CR: 1.4

A/P:
DX:

.- CELULITIS POS TRAUMA

PACIENTE DE 37 AÑOS DE EDAD QUE INGRESA POR PRESENTAR PROCESO INFLAMATORIO EN AMBOS MIEMBROS INFERIORES, CON PRESENCIA DE RUBOR, CALOR DOLOR Y ULCERAS CON SALIDA DE SECRECION PURULENTO, COMO ANTECEDENTE IMPORTANTE PRESENTO EL 18 DE ABRIL DEL 2019 UN ACCIDENTE DE TRANSITO EN AMBOS MIEMBROS INFERIORES GENERANDOLE UN PROCESO INFLAMATORIO ESTUBO HOSPITALIZADO PERO REFIERE QUE DESDE ENTONCES LA INFLAMACION NO HA DISMINUIDO Y EMPEZO A PRESENTAR ULCERA CON MATERIAL PURULENTO. AL INGRESO PARA CLINICOS INDICAN UNA INSUFICIENCIA RENAL POR CREATININA ELEVADA LO MAS PROBABLE ES QUE SEA AGUDO, ADEMAS HAY UNA REACCION INFLAMATORIA POR LEUCOCITOSIS Y NEUTROFILIA. CON ESTE PACIENTE SE DECIDE DEJAR HOSPITALIZADO, SE DEJA CON IGUAL MANEJO MEDICO SE LE AGREGA CIPROFLOXACINA Y SE SOLICITA BUN Y CULTIVO DE LA LESION.

CLINICA PALMIRA S.A.
NIT. 891300047-6
CARRERA 31 # 31-62
2856070

HISTORIA CLINICA: 6394472
Páginas: 3 de 24
Fecha de Impresión: 26/12/2023 17:18:25
Usuario: MARIA DEL ROSARIO CRUZ RIVERA

I. Información del paciente

Paciente: JULIAN ANDRES MENESES		No. Identificación: CC 6394472	Fecha Nacimiento: 21/11/1981
Dirección: CALLE 34 18 34		Teléfono: 3123094803	Celular: 3215696975 Estrato: R1
Edad: 37 Año(s)	Empresa: SEGUROS GENERALES SURAMERICANA S.A (SOAT)	Punto Atención: URGENCIAS	

INTERCONSULTA ESPE M.FAMILIAR

Fecha Historia: 7 may 2019 06:02 a.m. No. Documento: ADM-CP 415824 Código Prestador: 765200227301

Motivo consulta SOAT**
ANT: NG
SAO2: 98%

Enfermedad actual REFIERE EL PASADO 17.04.2019. ACCIDENTE DE TRANSITO, SE ENCONTRABA ADEMAS LABORANDO, LO CUAL TUVO HERIDAS EN MIEMBROS INFERIORES, LO CUAL ASOCIA SINOTMA S SINTOMA SINFLAMATORIOS Y DOLOR, HOY CON SENSACIOON DE FIEBRE, REFIERE QUE NO OBSTUVO MEJORIA CON MEDICAMENTO, NIEGA MAS SINTOMAS

LUIS ERNESTO NIETO RODRIGUEZ CC 16375607

MEDICINA FAMILIAR

76-2594/10

Se firma Electrónicamente

Evolución Clínica No. 2

Punto Atención: URGENCIAS

Dr(a): ADOLFO GALEANO GRISALEZ - MEDICINA FAMILIAR - Registro médico: 760937-05 - Fecha atención: 7 may 2019 03:47 p.m.



Evolucion hospitalaria

Evolucion EVOLUCION MEDICINA FAMILIAR

JULIAN ANDRES MENESIS
37 AÑOS

PACIENTE EN COMPAÑIA DE FAMILIAR REFIERE PERSISTENCIA DE EDEMA YU ERITEMA EN MIMEMBROS INFEERIORES, NIEGA PICOS FEBRILES, NIEGA DISNEA, NIEGA DOLOR PRECORDIAL

PACIENTE EN CAMILLA, ALERTA, TRANQUILO, ORIENTADO, NO SIGNOS DE DIFICULTAD RESPIRATORIA, HEMODINAMICAMENTE ESTABLE, CON SV: TA 120/70 FC 72 FR 19 SAT 97% SIN SOPORTE NORMOCEFALO, PUPILAS ISOCORICAS, REACTIVAS A LA LUZ, ESCLERAS ANICTERICAS, TORAX NORMOEXPANSIVO SIMETRICO, MURMULLO VESICULAR PRESENTE EN AMBOS CAMPOS PULMONARES, NO SE AUSCULTA RUIDOS SOBREGREGADOS. RUIDOS CARDIACOS RITMICOS D EBUEN TONO E INTENSIDAD NO SOPLOS. ABDOMEN BLANDO DEPRESIBLE, SIN SIGNOS D EIRRITACION PERITONIAL NO SE PALPNA MASAS NI MEGALIAS. UROGENITAL SE OMITTE. EXT INFLAMACION EN AMBOS MIEMBROS INFERIORES QUE MID: ERITEMA EN PIERNA (DE RODILLA A TOBILLO) EDEMA GRADO II, CALOR Y RUBOR, ULCERA EN CARA ANTERIOR DE TIBIA, SALIDA DE PUS, MII: ERITEMA DE MUSLO A TOBILLO, EDEMA GRADO III, CALOR, RUBOR, ULCERA EN CARA MEDIAL DE RODILLA IZQUIERDA CON SALIDA DE PUS, SIN SINTOMAS DE TVP EN AMBOS MIEMBROS INFERIORES, PULSOS PRESENTES EN AMBOS MIEMBROS. SNC PACIENTE ALERTA, ORIENTADO EN TIEMPO LUGAR Y PÉRSONA, GLASGOW 15/15.

DX:
- CELULITIS DE MIEMBROS INFERIORES POS TRAUMA

PACIENTE DE 37 AÑOS SIN ANTECEDENTES PATOLOGICOS IMPORTANTES, CON ANTECEDENTE DE ACCIDENTE LABORAL (18/04/19) EN ESA OCASION PRESENTO EDEMA Y LIMITACION PARA LA MARCHA SIN PRESENTAR FRACTURAS, ACUDE EL DIA 05/05/19 POR PERSISTIR CON EDEMAS, DOLOR EN MIMEMBROS INFERIORES Y PRESENCIA DE ERITEMA, DAN MANEJO PARA DOLOR Y CEFALEXINA CON POSTERIOR EGRESO SIN MEJORIA CLINICA. AHORA ACUDE POR AUMENTO DE EDEMA, ERITEMA Y DOLOR EN EXTREMIDADES INFERIORES CON PRESENCIA DE ULCERAS CON SALIDA DE PUS. SE INICIO CLINDAMICINA Y CIPROFLOXACINA HOY DIA 0 EN MANEJO, SE SOLICITA DOPPLER VENOSO DE MIMEMBROS INFERIORES PARA DESCARTAR TVP. QUEDAMOS ATENTOS A SU EVOLUCION CLININCA

Edad: 37 Año(s)	Empresa: SEGUROS GENERALES SURAMERICANA S.A (SOAT)	Punto Atención: HOSPITALIZACION
-----------------	---	---------------------------------

ESTANCIA-HOSPITALIZACION

Fecha Historia: 8 may 2019 10:33 a.m. No. Documento: ADM-CP 415824 Código Prestador: 765200227301

Motivo consulta SOAT**
ANT: NG
SAO2: 98%

Enfermedad actual REFIERE EL PASADO 17.04.2019. ACCIDENTE DE TRANSITO, SE ENCONTRABA ADEMAS LABORANDO, LO CUAL TUVO HERIDAS EN MIEMBROS INFERIORES, LO CUAL ASOCIA SINOTMA S SINTOMA SINFLAMATORIOS Y DOLOR, HOY CON SENSACIOON DE

CLINICA PALMIRA S.A.
NIT. 891300047-6
CARRERA 31 # 31-62
2856070

HISTORIA CLINICA: 6394472
Páginas: 4 de 24
Fecha de Impresión: 26/12/2023 17:18:25
Usuario: MARIA DEL ROSARIO CRUZ RIVERA

I. Información del paciente

Paciente: JULIAN ANDRES MENESES No. Identificación: CC 6394472 Fecha Nacimiento: 21/11/1981
Dirección: CALLE 34 18 34 Teléfono: 3123094803 Celular: 3215696975 Estrato: R1

FIEBRE, REFIERE QUE NO OBSTUVO MEJORIA CON MEDICAMENTO, NIEGA MAS SINTOMAS

Diagnósticos -

Diagnostico CIE10

Diagnóstico principal: (L031) CELULITIS DE OTRAS PARTES DE LOS MIEMBROS

Tipo Diagnóstico: Diagnóstico nuevo

Finalidad Consulta: No aplica

Causa Externa: Enfermedad general

GINA PAOLA TAKEGAMI BENAVIDES CC 1144070266

MEDICINA GENERAL

1144070266

Se firma Electrónicamente

Evolución Clínica No. 1

Punto Atención: HOSPITALIZACION

Dr(a): HAROLD PEÑA QUINTERO - MEDICINA INTERNA - Registro médico: 12380 - Fecha atención: 8 may 2019 12:29 p.m.

Evolucion hospitalaria

Observaciones,Recomen y Notas JULIAN ANDRES MENESES
37 AÑOS

DX:
CELULITIS DE MIEMBROS INFERIORES SECUNDARIO A TRAUMA
TVP ?

S: PACIENTE REFIERE QUE TIENE MUCHO DOLOR EN SU PIERNA Y QUE CASI NO LAS MUEVE

O: PACIENTE CON SIGNOS VITALES ESTABLES TA: 114/75 MMHG FC: 81 FR: 18 T°: 36°C SAO2: 97% O2 AMBIENTE
GLUCOMETRIAS NO TIENE PARA REPORTAR

ACEPTABLES CONDICIONES GENERALES, EN CAMA, CONCIENTE, ALERTA SIN SIGNOS DE DIFICULTAD RESPIRATORIA, RESPONDE AL INTERROGATORIO
CABEZA: NORMOCEFALO, CONJUNTIVAS ROSADA, PUPILAS ISOCORICAS REACTIVAS A LA LUZ, MUCOSA ORAL HUMEDA Y SANA, CUELLO MOVIL SIN MASAS NI ADENOPATIAS.
TORAX: MURMULLO VESICULAR PRESENTE EN AMBOS CAMPOS PULMONARES, NO AGREGADOS, RUIDOS CARDIACOS RITMICOS SIN SOPLOS
ABDOMEN: BLANDO, DEPRESIBLE, SIN MASAS O MEGALIAS, NO HAY SIGNOS DE IRRITACION PERITONEAL, PERISTALTISMO PRESENTE
G/U: SE OMITI
EXTREMIDADES: PRESENTES, MOVILES, EDEMA EN MABAS PIERNAS QUE SE EXTIENDE HASTA LA MITAD DEL MUSLO,C ON DOLOR, ERITEMA Y EDEMA
NEUROLOGICO: SIN DEFICIT

***8/5/2019: SECRESION MII NEG BACTERUAS A LAS 18 HRS MID: NEG BACTERIAS A LAS 18 HRS
VDG 17 PCR 48 HEMOGRAMA LEU 24790 N: 87 L: 11 PLAQ 304 HB 14.8 HTO 44.2 CR 1.2 BUN 12.7

A: PACIENTE EN 1 DIA DE ESTANCIA HOSPIATALRIA, CON ANTECEDENTES DE ACCIDENTE DE TRANSITO EL 18/4/2019, SIN TRAUMA EVIDENCIA EN EL MOMENTO POSTERIOR HACE 2 DIAS PRESENTA DOLOR, ERITEMA Y EDEMA DE AMBOS MIEMBROS INFERIORES MANEJADO CON CEFALIXINA SIN MEJORIA POR LOC UAL RECONSULTA, EN EL MOMENTO CUBIERTO CON CLINDAMICINA MAS CIPROFLOXACINO EN ESPERA DE CULTIVO DE SECRESION Y REPORTE DE DOPPLER VENOSO, SIN EMABRGO SE EVIDENCIA AUMENTO DE RESPUESTA LEUCOCITARIA CON NEUTROFLIA Y GRAN EXTENSION DE LA LESION POR LOC UAL SE INICIA MANEJO CON TIGECICLONA 100 MG DIA X 10 DIAS (MIPRES 20190508140011851914), RESTO DE MANEJO CONTIINUA IGUAL GRAN SOSPECHA DE SINDROME COMPARTIMENTAL SE CONTINUA A LA ESPERA DE REPORTE DE ECOGRAFIA. SE EXPLICA A PACIENTE QUIEN REFIERE ENTENDER Y ACEPTAR CONDUCTA A SEGUIR.

DR. HAROLD PEÑA MD INTERNISTA - DRA. DAHIANA GUZMAN MD ASISTENCIAL

Diagnósticos -

Diagnostico CIE10

Diagnóstico principal: (L031) CELULITIS DE OTRAS PARTES DE LOS MIEMBROS

Tipo Diagnóstico: Diagnóstico nuevo

Finalidad Consulta: No aplica

CLINICA PALMIRA S.A.
NIT. 891300047-6
CARRERA 31 # 31-62
2856070

HISTORIA CLINICA: 6394472

Páginas: 5 de 24

Fecha de Impresión: 26/12/2023 17:18:25

Usuario: MARIA DEL ROSARIO CRUZ RIVERA

I. Información del paciente

Paciente: JULIAN ANDRES MENESES

No. Identificación: CC 6394472

Fecha Nacimiento: 21/11/1981

Dirección: CALLE 34 18 34

Teléfono: 3123094803

Celular: 3215696975

Estrato: R1

Causa Externa: Enfermedad general

Evolución Clínica No. 2

Punto Atención: HOSPITALIZACION

Dr(a): EDGAR JAVIER ROSERO GARCIA - RADIOLOGIA E IMAGENES DIAGNOSTICAS - Registro médico: 524682/03 - Fecha atención: 8 may 2019 05:17 p.m.



I. Información del paciente

Paciente: JULIAN ANDRES MENESES	No. Identificación: CC 6394472	Fecha Nacimiento: 21/11/1981	
Dirección: CALLE 34 18 34	Teléfono: 3123094803	Celular: 3215696975	Estrato: R1

Evolución hospitalaria

Observaciones, Recomen y Notas ECOGRAFÍA DOPPLER VENOSO DE MIEMBROS INFERIORES

Notas

INDICACIÓN: No suministrada en la solicitud del estudio - El paciente refiere antecedente de trauma contundente de miembros inferiores.

TÉCNICA:

Con transductor lineal de alta resolución se realizó ecografía Doppler venoso de miembros inferiores.

HALLAZGOS:

Estudio técnicamente limitado por la presencia de importantes cambios inflamatorios de los tejidos blandos de la pierna e intolerancia por parte del paciente a los procedimientos de compresión.

MIEMBRO INFERIOR DERECHO:

La vena femoral común, femoral profunda, femoral y poplítea son de trayecto y calibre normal, demuestran adecuada respuesta a la compresión, sin evidencia de trombos en su luz; A la evaluación Doppler se observa saturación completa con flujo fásico ondulante.

No fue posible evaluar los segmentos profundos infrapatelares por limitantes técnicas descritas.

La unión safeno-femoral y la vena safena mayor se encuentran permeables.

La unión safeno-poplítea y la vena safena menor se encuentran permeables.

Se demuestran severos cambios inflamatorios de los tejidos blandos de la pierna, con presencia de una colección subdérmica fusiforme localizada en el tercio proximal de la cara antero-medial de la pierna, la cual mide 11,6 x 5,6 x 2,8 cm, se trata de una colección irregular, con contenido líquido particulado, la cual es susceptible de punción guiada por ecografía.

CONCLUSIÓN:

1. Estudio Doppler venoso del miembro inferior derecho, sin evidencia de trombosis superficial, ni profunda en los segmentos que se logran evaluar.
2. Colección de tejidos blandos de la pierna, la cual es susceptible de drenaje percutáneo guiado por imagen.

MIEMBRO INFERIOR IZQUIERDO:

La vena femoral común, femoral profunda, femoral y poplítea son de trayecto y calibre normal, demuestran adecuada respuesta a la compresión, sin evidencia de trombos en su luz; A la evaluación Doppler se observa saturación completa con flujo fásico ondulante.

No fue posible evaluar los segmentos profundos infrapatelares por limitantes técnicas descritas.

La unión safeno-femoral y la vena safena mayor se encuentran permeables.

La unión safeno-poplítea y la vena safena menor se encuentran permeables.

Se observa una colección extensa a nivel de los tejidos blandos de la cara medial del tercio distal del muslo, la rodilla y la pierna, que mide 24 x 7,7 x 2,2 cm, la cual es susceptible de drenaje guiado por imagen.

CONCLUSIÓN:

1. Estudio Doppler venoso del miembro inferior izquierdo, sin evidencia de trombosis superficial, ni profunda en los segmentos que se logran evaluar.
2. Colección a nivel de los tejidos blandos de la cara medial del tercio distal del muslo, la rodilla y la pierna, la cual es susceptible de drenaje percutáneo guiado por imagen.

Diagnósticos -

Diagnostico CIE10

Diagnóstico principal: (L031) CELULITIS DE OTRAS PARTES DE LOS MIEMBROS

Tipo Diagnóstico: Diagnóstico nuevo

Finalidad Consulta: No aplica

Causa Externa: Enfermedad general

Evolución Clínica No. 3

Punto Atención: HOSPITALIZACION

Dr(a): HAROLD PEÑA QUINTERO - MEDICINA INTERNA - Registro médico: 12380 - Fecha atención: 9 may 2019 12:53 p.m.

I. Información del paciente

Paciente: JULIAN ANDRES MENESES	No. Identificación: CC 6394472	Fecha Nacimiento: 21/11/1981	
Dirección: CALLE 34 18 34	Teléfono: 3123094803	Celular: 3215696975	Estrato: R1



Evolucion hospitalaria

Observaciones, Recomen y Notas JULIAN ANDRES MENESES
37 AÑOS

DX:
CELULITIS DE MIEMBROS INFERIORES SECUNDARIO A TRAUMA
TVP ?

S: PACIENTE REFIERE QUE TIENE MUCHO DOLOR EN SU PIERNA Y QUE CASI NO LAS MUEVE

O: PACIENTE CON SIGNOS VITALES ESTABLES TA: 127/80 MMHG FC: 77 FR: 18 T°: 36°C SAO2: 97% O2 AMBIENTE
GLUCOMETRIAS NO TIENE PARA REPORTAR

ACEPTABLES CONDICIONES GENERALES, EN CAMA, CONCIENTE, ALERTA SIN SIGNOS DE DIFICULTAD RESPIRATORIA, RESPONDE AL INTERROGATORIO
CABEZA: NORMOCEFALO, CONJUNTIVAS ROSADA, PUPILAS ISOCORICAS REACTIVAS A LA LUZ, MUCOSA ORAL HUMEDA Y SANA, CUELLO MOVIL SIN MASAS NI ADENOPATIAS.
TORAX: MURMULLO VESICULAR PRESENTE EN AMBOS CAMPOS PULMONARES, NO AGREGADOS, RUIDOS CARDIACOS RITMICOS SIN SOPLOS
ABDOMEN: BLANDO, DEPRESIBLE, SIN MASAS O MEGALIAS, NO HAY SIGNOS DE IRRITACION PERITONEAL, PERISTALTISMO PRESENTE
G/U: SE OMITE
EXTREMIDADES: PRESENTES, MOVILES, EDEMA EN AMBAS PIERNAS QUE SE EXTIENDE HASTA LA MITAD DEL MUSLO, CON DOLOR, ERITEMA Y EDEMA
NEUROLOGICO: SIN DEFICIT

*** 8/5/2019: SECRESION MII NEG BACTERUAS A LAS 18 HRS MID: NEG BACTERIAS A LAS 18 HRS
VDG 17 PCR 48 HEMOGRAMA LEU 24790 N: 87 L: 11 PLAQ 304 HB 14.8 HTO 44.2 CR 1.2 BUN 12.4

*** ECOGRAFÍA DOPPLER VENOSO DE MIEMBROS INFERIORES
DERECHA

1. Estudio Doppler venoso del miembro inferior derecho, sin evidencia de trombosis superficial, ni profunda en los segmentos que se logran evaluar.
 2. Colección de tejidos blandos de la pierna, la cual es susceptible de drenaje percutáneo guiado por imagen.
- IZQUIERDA
1. Estudio Doppler venoso del miembro inferior izquierdo, sin evidencia de trombosis superficial, ni profunda en los segmentos que se logran evaluar.
 2. Colección a nivel de los tejidos blandos de la cara medial del tercio distal del muslo, la rodilla y la pierna, la cual es susceptible de drenaje percutáneo guiado por imagen.

A: PACIENTE DE 37 AÑOS QUIEN PRESENTO ACCIDENTE DE TRANSITO EL 18/4/2019, QUIEN EL MOMENTO SE ENCUENTRA CURSANDO CON CELULITIS EN AMBOS MIEMBROS INFERIORES POSTERIOR A TRAUMA QUIEN SE ENCUENTRA HACIENDO COLECCION DE TEJIDOS BLANDOS LO QUE NECESITA DRENA POR LO QUE SE SOLICITA VAL POR ORTOPEDIA PARA DETERMINAR MANEJO. SE EXPLICA A PACIENTE QUIEN REFIERE ENTENDER Y ACEPTAR CONDUCTA A SEGUIR.

DR. HAROLD PEÑA MD INTERNISTA - DRA. ADRIANA RESTREPO MD ASISTENCIAL

Diagnósticos -

Diagnostico CIE10

Diagnóstico principal: (L031) CELULITIS DE OTRAS PARTES DE LOS MIEMBROS
Tipo Diagnóstico: Diagnóstico nuevo
Finalidad Consulta: No aplica
Causa Externa: Enfermedad general

Evolución Clínica No. 4

Punto Atención: HOSPITALIZACION

Dr(a): DIEGO FERNANDO ESCOBAR GALVIS - MEDICINA INTERNA - Registro médico: 76-2256/00 - Fecha atención: 10 may 2019 01:28 p.m.



I. Información del paciente

Paciente: JULIAN ANDRES MENESES	No. Identificación: CC 6394472	Fecha Nacimiento: 21/11/1981	
Dirección: CALLE 34 18 34	Teléfono: 3123094803	Celular: 3215696975	Estrato: R1

Evolucion hospitalaria

Observaciones, Recomen y Notas JULIAN ANDRES MENESES
37 AÑOS

DX:
CELULITIS DE MIEMBROS INFERIORES SECUNDARIO A TRAUMA
COLECCIONES BILATERALES DE TEJIDOS BLANDOS DE MUSLO Y PIERNA

S: PACIENTE REFIERE QUE SE SIENTE UN POCO MEJOR, ESPERANDO LA CIRUGIA

O: PACIENTE CON SIGNOS VITALES ESTABLES TA: 127/84 MMHG FC: 75 FR: 18 T°: 36°C SAO2: 100% O2 AMBIENTE
GLUCOMETRIAS NO TIENE PARA REPORTAR

ACEPTABLES CONDICIONES GENERALES, EN CAMA, CONCIENTE, ALERTA SIN SIGNOS DE DIFICULTAD RESPIRATORIA, RESPONDE AL INTERROGATORIO
CABEZA: NORMOCEFALO, CONJUNTIVAS ROSADA, PUPILAS ISOCORICAS REACTIVAS A LA LUZ, MUCOSA ORAL HUMEDA Y SANA, CUELLO MOVIL SIN MASAS NI ADENOPATIAS.
TORAX: MURMULLO VESICULAR PRESENTE EN AMBOS CAMPOS PULMONARES, NO AGREGADOS, RUIDOS CARDIACOS RITMICOS SIN SOPLOS
ABDOMEN: BLANDO, DEPRESIBLE, SIN MASAS O MEGALIAS, NO HAY SIGNOS DE IRRITACION PERITONEAL, PERISTALTISMO PRESENTE
G/U: SE OMITE
EXTREMIDADES: PRESENTES, MOVILES, EDEMA EN MABAS PIERNAS QUE SE EXTIENDE HASTA LA MITAD DEL MUSLO, ERITEMA Y RUBOR CON DISMINUCION DE ZONAS DE INDURACION
NEUROLOGICO: SIN DEFICIT

***CULTIVO DE ULCERA DE MINFERIOR IZQ Y MINFERIOR DCHO : NEGATIVO PARA BACTERIAS.

A: PACIENTE EN ACTUAL MANEJO PARA CELULITIS POS TRAUMATICA ASOCIADO A COLECCIONES MULTIPLES DE TEJIDOS BLANDOS SUSCEPTIBLES A DRENAJE, EN MANEJO CON ORTOPEDIA EN ESPERA DE DRENAJE DE LOS MISMO, POR EL MOMENTO SE EVIDENCIA MEJORIA EN RESPUESTA INFLAMATORIA LOCAL, CONTINUA IGUAL MANEJO CON TIGECICLINA. SE EXPLICA A PACIENTE QUIEN REFIERE ENTENDER Y ACEPTAR CONDUCTA A SEGUIR.

DR. DIEGO ESCOBAR MD INTERNISTA - DRA. DAHIANA GUZMAN MD ASISTENCIAL

Diagnósticos -

Diagnostico CIE10

Diagnóstico principal: (L031) CELULITIS DE OTRAS PARTES DE LOS MIEMBROS
Tipo Diagnóstico: Diagnóstico nuevo
Finalidad Consulta: No aplica
Causa Externa: Enfermedad general

Evolución Clínica No. 1

Punto Atención: HOSPITALIZACION

Dr(a): ANDRES VELASCO - ORTOPEDIA Y TRAUMATOLOGIA - Registro médico: 761239 - Fecha atención: 10 may 2019 01:32 p.m.


Dr. Andrés Velasco E.
C.C. 14.466.473
Traumatología y Ortopedia

Evolucion hospitalaria

Evolucion

ORTOPEDIA

DX: CELULITIS DE MIMEMBROS INFERIORES

PACIENTE EN CAMA, ACOMPÑADO DE FAMILAIR, COMENTA DOLOR TIPO PICADA EN AMBAS PIERNAS. NIEGA FIEBRE, NIEGA OTRA SINTOMATOLOGIA.

EX FISICO: EN CARA INTERNA DE AMBAS PIERNAS, APOSITOS DE CURACION CON SECRECION SEROSA ABUNDANTE. EDEMA EN AMBAS PIERNAS, EDEMA BIMALEOLAR. LLENADO CAPILAR MENOR DE 3 SEGUNDOS.

A/P: SE CONDIERA QUE EL PACIENTE SE VENEFICIARIA DE LAVADO Y DESBRIDAMIENTO DE MABAS PIERNAS, SE PASA TURNO QUIERUGICO, VALORACION POR ANESTESILOGIA. ATENTOS A PROGRAMACION. CONTINUA RECIBIENDO TTO ANTIBIOTICO EV.

Diagnósticos -

Diagnostico CIE10

Diagnóstico principal: (L038) CELULITIS DE OTROS SITIOS
Tipo Diagnóstico: Diagnóstico nuevo
Finalidad Consulta: No aplica

CLINICA PALMIRA S.A.
NIT. 891300047-6
CARRERA 31 # 31-62
2856070

HISTORIA CLINICA: 6394472
Páginas: 9 de 24
Fecha de Impresión: 26/12/2023 17:18:25
Usuario: MARIA DEL ROSARIO CRUZ RIVERA

I. Información del paciente

Paciente: JULIAN ANDRES MENESES		No. Identificación: CC 6394472	Fecha Nacimiento: 21/11/1981
Dirección: CALLE 34 18 34		Teléfono: 3123094803	Celular: 3215696975 Estrato: R1
Causa Externa: Enfermedad general			
Edad: 37 Año(s)	Empresa: SEGUROS GENERALES SURAMERICANA S.A (SOAT)	Punto Atención: HOSPITALIZACION	

INTERCONSULTA ESPE TRAUMATOLOGIA ORT

Fecha Historia: 10 may 2019 01:32 p.m.

No. Documento: ADM-CP 415824

Código Prestador: 765200227301

Causa Externa: Enfermedad general
Finalidad Consulta: No aplica
Tipo Diagnóstico: Diagnóstico nuevo
Motivo consulta: SOAT**
ANT: NG
SAO2: 98%
Enfermedad actual: REFIERE EL PASADO 17.04.2019. ACCIDENTE DE TRANSITO, SE ENCONTRABA ADEMAS LABORANDO, LO CUAL TUVO HERIDAS EN MIEMBROS INFERIORES, LO CUAL ASOCIA SINOTMA S SINTOMA SINFLAMATORIOS Y DOLOR, HOY CON SENSACION DE FIEBRE, REFIERE QUE NO OBSTUVO MEJORIA CON MEDICAMENTO, NIEGA MAS SINTOMAS



Dr. Andrés Velasco E.
C.C. 14.466.473
Traumatología y Ortopedia

ANDRES VELASCO CC 14466473
ORTOPEDIA Y TRAUMATOLOGIA
761239

Se firma Electrónicamente

Evolución Clínica No. 5

Punto Atención: HOSPITALIZACION

Dr(a): LILIANA GISELL GUZMAN MELO - ORTOPEdia Y TRAUMATOLOGIA - Registro médico: 1110485684 - Fecha atención: 11 may 2019 01:50 p.m.

Evolucion hospitalaria

Observaciones,Recomen y Notas
ORTOPEDIA

DX: CELULITIS DE MIMEMBROS INFERIORES

PACIENTE EN CAMA, ACOMPÑADO DE FAMILAIR, COMENTA DOLOR TIPO PICADA EN AMBAS PIERNAS. NIEGA FIEBRE, NIEGA OTRA SINTOMATOLOGIA.

EX FISICO: EN CARA INTERNA DE AMBAS PIERNAS, APOSITOS DE CURACION CON SECRECION SEROSA ABUNDANTE. EDEMA EN AMBAS PIERNAS, EDEMA BIMALEOLAR. LLENADO CAPILAR MENOR DE 3 SEGUNDOS.

A/P: PACIENTE QUIEN SERA LLEVADO A LAVADO QUIRÚRGICO EL DIA DE HOY SEGUN, DISPONIBILIDAD DE SALAS DE CIRUGIA, ATENTOS A EVOLUCION.

Diagnósticos -

Diagnostico CIE10

Diagnóstico principal: (L031) CELULITIS DE OTRAS PARTES DE LOS MIEMBROS

Tipo Diagnóstico: Diagnóstico nuevo

Finalidad Consulta: No aplica

Causa Externa: Enfermedad general

Evolución Clínica No. 6

Punto Atención: HOSPITALIZACION

Dr(a): LILIANA GISELL GUZMAN MELO - ORTOPEdia Y TRAUMATOLOGIA - Registro médico: 1110485684 - Fecha atención: 11 may 2019 04:22 p.m.

I. Información del paciente

Paciente: JULIAN ANDRES MENESES	No. Identificación: CC 6394472	Fecha Nacimiento: 21/11/1981	
Dirección: CALLE 34 18 34	Teléfono: 3123094803	Celular: 3215696975	Estrato: R1

Evolución hospitalaria

Observaciones, Recomen y Notas

ORTOPEDIA EVOLUCION

PACIENTE MASDCULINO DE 37 AÑOS CON IDX:

1. POP LAVADO QUIRURGICO PIERNA DERECHA Y MUSLO Y PIERNA IZQUIERDA 11/05/19

2. HEMATOMA ABSCEDADO EN MIEMBROS INFERIORES

S/: DOLOR CONTROLADO

O/: ADECUADO ESTADO GENERAL, ALERTA, HIDRATADO

MII: INMOVILIZADOS CON VENDAJE BULTOSOS, EDEMA DE MMII, NO DEFICIT NEUROVASCULAR DISTAL, LLENADO CAPILAR MENOR A 2 SEG.

ANALISIS: PACIENTE EN POSTOPERATORIO INMEDIATO DE LAVADO QUIRURGICO DE MMII CON ADECUADA EVOLUCION PENDIENTE REPORTE DE CULTIVOS, TOMADOS EN CX RESTO DE ORDENES MEDICAS IGUALES, ATENTOS A EVOLUCION.

PLAN:

1. DIETA NORMAL

2. RANITIDINA 50 MG IV C/8H

3. DIPIRONA 2.5G IV C/8H

4. TRAMADOL 50 MG IV C/8H

5. METOCLOPRAMIDA 10 MG IV C/8H

6. TIGECICLINA 1 AMP IV C/12H

7. PENDIENTE REPORTE DE CULTIVOS

9. RESTO DE ORDENES MEDICAS IGUALES.

Diagnósticos -

Diagnostico CIE10

Diagnóstico principal: (L031) CELULITIS DE OTRAS PARTES DE LOS MIEMBROS

Tipo Diagnóstico: Diagnóstico nuevo

Finalidad Consulta: No aplica

Causa Externa: Enfermedad general

Evolución Clínica No. 7

Punto Atención: HOSPITALIZACION

Dr(a): HAROLD PEÑA QUINTERO - MEDICINA INTERNA - Registro médico: 12380 - Fecha atención: 11 may 2019 04:38 p.m.



Dr. Harold Peña Quintero
Médico Interno - Especialista
C.C. 12380 SSP

CLINICA PALMIRA S.A.
NIT. 891300047-6
CARRERA 31 # 31-62
2856070

HISTORIA CLINICA: 6394472
Páginas: 11 de 24
Fecha de Impresión: 26/12/2023 17:18:25
Usuario: MARIA DEL ROSARIO CRUZ RIVERA

I. Información del paciente

Paciente: JULIAN ANDRES MENESES **No. Identificación:** CC 6394472 **Fecha Nacimiento:** 21/11/1981
Dirección: CALLE 34 18 34 **Teléfono:** 3123094803 **Celular:** 3215696975 **Estrato:** R1

Evolucion hospitalaria

Observaciones,Recomen y Notas JULIAN ANDRES MENESES
37 AÑOS

DX:
CELULITIS DE MIEMBROS INFERIORES SECUNDARIO A TRAUMA
COLECCIONES BILATERALES DE TEJIDOS BLANDOS DE MUSLO Y PIERNA

S: PACIENTE REFIERE ESTAR IGUAL

O: PACIENTE CON SIGNOS VITALES ESTABLES TA: 114/77 MMHG FC: 72 FR: 18 T°: 36°C SAO2: 100% O2 AMBIENTE
GLUCOMETRIAS NO TIENE PARA REPORTAR

ACEPTABLES CONDICIONES GENERALES, EN CAMA, CONCIENTE, ALERTA SIN SIGNOS DE DIFICULTAD RESPIRATORIA,
RESPONDE AL INTERROGATORIO
CABEZA: NORMOCEFALO, CONJUNTIVAS ROSADA, PUPILAS ISOCORICAS REACTIVAS A LA LUZ, MUCOSA ORAL HUMEDA Y
SANA, CUELLO MOVIL SIN MASAS NI ADENOPATIAS.
TORAX: MURMULLO VESICULAR PRESENTE EN AMBOS CAMPOS PULMONARES, NO AGREGADOS, RUIDOS CARDIACOS
RITMICOS SIN SOPLOS
ABDOMEN: BLANDO, DEPRESIBLE, SIN MASAS O MEGALIAS, NO HAY SIGNOS DE IRRITACION PERITONEAL,
PERISTALTISMO PRESENTE
G/U: SE OMITE
EXTREMIDADES: PRESENTES, MOVILES, EDEMA EN MABAS PIERNAS QUE SE EXTIENDE HASTA LA MITAD DEL MUSLO,
ERITEMA Y RUBOR CON DISMINUCION DE ZONAS DE INDURACION
NEUROLOGICO: SIN DEFICIT

***8/5/2019: NO HAY PARA REPORTAR

A: PACIENTE EN MANEJO PARA CELULITIS POST TRAUMATICA CON PRESENCIA DE COLECCION EN TEJIDOS BLANDOS POR
LO QUE EL DIA DE HOY SE LE REALIZARA DRENAJE QUIRURGICO POR ORTOPEDIA. POR EL MOMENTO SE CONTINUA
IGUAL MANEJO MEDICO. SE EXPLICA A PACIENTE QUIEN REFIERE ENTENDER Y ACEPTAR CONDUCTA A SEGUIR.

DR. HAROLD PEÑA MD INTERNISTA - DRA. ADRIANA RESTREPO MD ASISTENCIAL

Diagnósticos -

Diagnostico CIE10

Diagnóstico principal: (L031) CELULITIS DE OTRAS PARTES DE LOS MIEMBROS
Tipo Diagnóstico: Diagnóstico nuevo
Finalidad Consulta: No aplica
Causa Externa: Enfermedad general

Edad: 37 Año(s) **Empresa: SEGUROS GENERALES SURAMERICANA S.A (SOAT)** Punto Atención: CIRUGIAS

CIRUGIA ORTOPEDIA Y TRAUMATOLOGIA

Fecha Historia: 11 may 2019 05:09 p.m.

No. Documento: ADM-CP 415824

Código Prestador: 765200227301

Causa Externa: Enfermedad general
Finalidad Consulta: No aplica
Tipo Diagnóstico: Diagnóstico nuevo
Motivo consulta SOAT**
ANT: NG
SAO2: 98%
Enfermedad actual REFIERE EL PASADO 17.04.2019. ACCIDENTE DE TRANSITO, SE ENCONTRABA ADEMAS LABORANDO, LO CUAL
TUVO HERIDAS EN MIEMBROS INFERIORES, LO CUAL ASOCIA SINOTMA S SINTOMA SINFLAMATORIOS Y DOLOR, HOY
CON SENSACION DE FIEBRE, REFIERE QUE NO OBSTUVO MEJORIA CON MEDICAMENTO, NIEGA MAS SINTOMAS

Exámen Físico Y Deportes

Signos vitales Talla:1.00 Peso:1.00 I.M.C.:1.00 T.A.:138/78 F.C.:80 F.R.:18 T:36.50

LILIANA GISELL GUZMAN MELO CC 1110485684
ORTOPEDIA Y TRAUMATOLOGIA
1110485684

Se firma Electrónicamente

Evolución Clínica No. 8

Punto Atención: HOSPITALIZACION

Dr(a): LILIANA GISELL GUZMAN MELO - ORTOPEDIA Y TRAUMATOLOGIA - Registro médico: 1110485684 - Fecha atención: 12 may 2019 02:47 p.m.

I. Información del paciente

Paciente: JULIAN ANDRES MENESES	No. Identificación: CC 6394472	Fecha Nacimiento: 21/11/1981	
Dirección: CALLE 34 18 34	Teléfono: 3123094803	Celular: 3215696975	Estrato: R1

Evolucion hospitalaria

Observaciones,Recomen y
Notas

ORTOPEDIA EVOLUCION

PACIENTE MASDCULINO DE 37 AÑOS CON IDX:

1. POP LAVADO QUIRURGICO PIERNA DERECHA Y MUSLO Y PIERNA IZQUIERDA 11/05/19 DIA 1
2. HEMATOMA ABSCEDADO EN MIEMBROS INFERIORES

S/: REFIERE MEJORIA DEL DOLOR, NO PICOS FEBRILES, TOLERA LA VIA ORAL, DIURESIS +

O/: ADECUADO ESTADO GENERAL, ALERTA, HIDRATADO

MII: INMOVILIZADOS CON VENDAJE BULTOSOS SIN SIGNOS DE SANGRADO ACTIVO, EDEMA DE MMII,NO DEFICIT NEUROVASCULAR DISTAL, LLENADO CAPILAR MENOR A 2 SEG.

ANALISIS: PACIENTE EN POSTOPERATORIO DIA 1 DE LAVADO QUIRURGICO DE MMII CON ADECUADA EVOLUCION PENDIENTE REPORTE DE CULTIVOS, SE SOLICITAN PARACLINICOS CONTROL, NUEVO LAVADO QUIRURGICO EN 48 HORAS, CURACION EL DIA DE MAÑANA. SE EXPLICA A PACIENTE Y FAMILIAR REFIERE ENTENDERY ACEPTAR.

Diagnósticos -

Diagnostico CIE10

Diagnóstico principal: (L031) CELULITIS DE OTRAS PARTES DE LOS MIEMBROS

Tipo Diagnóstico: Diagnóstico nuevo

Finalidad Consulta: No aplica

Causa Externa: Enfermedad general

Evolución Clínica No. 9

Punto Atención: HOSPITALIZACION

Dr(a): HAROLD PEÑA QUINTERO - MEDICINA INTERNA - Registro médico: 12380 - Fecha atención: 12 may 2019 05:37 p.m.



Evolucion hospitalaria

Observaciones,Recomen y
Notas

JULIAN ANDRES MENESES
37 AÑOS

DX:

CELULITIS DE MIEMBROS INFERIORES SECUNDARIO A TRAUMA

COLECCIONES BILATERALES DE TEJIDOS BLANDOS DE MUSLO Y PIERNA

S: PACIENTE REFIERE QUE HA MEJORADO EL EDEMA PERO AUN CON DOLOR

O: PACIENTE CON SIGNOS VITALES ESTABLES TA: 115/70 MMHG FC: 82 FR: 18 T°: 36°C SAO2: 100% O2 AMBIENTE GLUCOMETRIAS NO TIENE PARA REPORTAR

ACEPTABLES CONDICIONES GENERALES, EN CAMA, CONCIENTE, ALERTA SIN SIGNOS DE DIFICULTAD RESPIRATORIA, RESPONDE AL INTERROGATORIO

CABEZA: NORMOCEFALO, CONJUNTIVAS ROSADA, PUPILAS ISOCORICAS REACTIVAS A LA LUZ, MUCOSA ORAL HUMEDA Y SANA, CUELLO MOVIL SIN MASAS NI ADENOPATIAS.

TORAX: MURMULLO VESICULAR PRESENTE EN AMBOS CAMPOS PULMONARES, NO AGREGADOS, RUIDOS CARDIACOS RITMICOS SIN SOPLOS

ABDOMEN: BLANDO, DEPRESIBLE, SIN MASAS O MEGALIAS, NO HAY SIGNOS DE IRRITACION PERITONEAL, PERISTALTISMO PRESENTE

G/U: SE OMITE

EXTREMIDADES: PRESENTES, MOVILES, EDEMA EN MABAS PIERNAS QUE SE EXTIENDE HASTA LA MITAD DEL MUSLO, ERITEMA Y RUBOR CON DISMINUCION DE ZONAS DE INDURACION

NEUROLOGICO: SIN DEFICIT

*** CULTIVO DE SECRECION A LAS 48 HORAS NEGATIVO

A: PACIENTE QUIEN EL DIA DE AYER FUELLEVADO A QUIROFANO PARA DRENAJE DE COLECCION CON MEJORIA DE SIGNOS INFLAMATORIOS, HEMODINAMICMANTE ESTABLE POR LO QUE SE INDICA CONTINUAR MANEJO CON TIGECICLINA Y SEGUN EVOLUCION SE INDICARA CONDUCTA ADICIONAL. IGUAL MANEJO MEDICO. SE EXPLICA A PACIENTE QUIEN REFIERE ENTENDER Y ACEPTAR CONDUCTA A SEGUIR.

DR. HAROLD PEÑA MD INTERNISTA - DRA. ADRIANA RESTREPO MD ASISTENCIAL

I. Información del paciente

Paciente: JULIAN ANDRES MENESES	No. Identificación: CC 6394472	Fecha Nacimiento: 21/11/1981
Dirección: CALLE 34 18 34	Teléfono: 3123094803	Celular: 3215696975
		Estrato: R1

Diagnósticos -

Diagnostico CIE10 Diagnóstico principal: (L031) CELULITIS DE OTRAS PARTES DE LOS MIEMBROS
Tipo Diagnóstico: Diagnóstico nuevo
Finalidad Consulta: No aplica
Causa Externa: Enfermedad general

Evolución Clínica No. 1

Punto Atención: CIRUGIAS

Dr(a): ANDRES CORREA VALDERRAMA - ORTOPEDIA Y TRAUMATOLOGIA - Registro médico: 16303/2009 - Fecha atención: 13 may 2019 11:30 a.m.



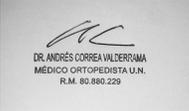

Evolucion hospitalaria

Observaciones,Recomen y Notas ORTOPEDIA
ID/ Celulitis postraumática mmii
S/ Niega dolor
O/ Heridas cubiertas, no déficit nv distal.
A/ NO signos infecciosos, cultivos negativos
P/ Continúa curaciones
Se programará para nueva limpieza quirúrgica
COntinúa tratamiento analgésico y antibiótico iv
Se explica al paciente y familiar

Evolucion

Observaciones,Recomen y Notas ORTOPEDIA
ID/ Celulitis postraumática mmii
S/ Niega dolor
O/ Heridas cubiertas, no déficit nv distal.
A/ NO signos infecciosos, cultivos negativos
P/ Continúa curaciones
Se programará para nueva limpieza quirúrgica
COntinúa tratamiento analgésico y antibiótico iv
Se explica al paciente y familiar

Diagnósticos -

Diagnostico CIE10 Diagnóstico principal: (L029) ABSCESO CUTANEO, FURUNCULO Y ANTRAX DE SITIO NO ESPECIFICADO
Tipo Diagnóstico: Diagnóstico nuevo
Finalidad Consulta: No aplica
Causa Externa: Enfermedad general

Evolución Clínica No. 10

Punto Atención: HOSPITALIZACION

Dr(a): HAROLD PEÑA QUINTERO - MEDICINA INTERNA - Registro médico: 12380 - Fecha atención: 13 may 2019 05:14 p.m.



CLINICA PALMIRA S.A.
NIT. 891300047-6
CARRERA 31 # 31-62
2856070

HISTORIA CLINICA: 6394472
Páginas: 14 de 24
Fecha de Impresión: 26/12/2023 17:18:25
Usuario: MARIA DEL ROSARIO CRUZ RIVERA

I. Información del paciente

Paciente: JULIAN ANDRES MENESES	No. Identificación: CC 6394472	Fecha Nacimiento: 21/11/1981	
Dirección: CALLE 34 18 34	Teléfono: 3123094803	Celular: 3215696975	Estrato: R1

Evolución hospitalaria

Observaciones, Recomen y Notas JULIAN ANDRES MENESES
37 AÑOS

DX:
CELULITIS DE MIEMBROS INFERIORES SECUNDARIO A TRAUMA
COLECCIONES BILATERALES DE TEJIDOS BLANDOS DE MUSLO Y PIERNA

S: PACIENTE REFIERE QUE CONTINUA CON DOLOR AUNQUE EL ERITEMA MEJORA

O: PACIENTE CON SIGNOS VITALES ESTABLES TA: 130/78 MMHG FC: 71 FR: 18 T°: 36°C SAO2: 100% O2 AMBIENTE
GLUCOMETRIAS NO TIENE PARA REPORTAR

ACEPTABLES CONDICIONES GENERALES, EN CAMA, CONCIENTE, ALERTA SIN SIGNOS DE DIFICULTAD RESPIRATORIA, RESPONDE AL INTERROGATORIO
CABEZA: NORMOCEFALO, CONJUNTIVAS ROSADA, PUPILAS ISOCORICAS REACTIVAS A LA LUZ, MUCOSA ORAL HUMEDA Y SANA, CUELLO MOVIL SIN MASAS NI ADENOPATIAS.
TORAX: MURMULLO VESICULAR PRESENTE EN AMBOS CAMPOS PULMONARES, NO AGREGADOS, RUIDOS CARDIACOS RITMICOS SIN SOPLOS
ABDOMEN: BLANDO, DEPRESIBLE, SIN MASAS O MEGALIAS, NO HAY SIGNOS DE IRRITACION PERITONEAL, PERISTALTISMO PRESENTE
G/U: SE OMITE
EXTREMIDADES: PRESENTES, MOVILES, EDEMA EN MABAS PIERNAS QUE SE EXTIENDE HASTA LA MITAD DEL MUSLO, ERITEMA Y RUBOR CON DISMINUCION DE ZONAS DE INDURACION
NEUROLOGICO: SIN DEFICIT

*** CULTIVO DE SECRECION A LAS 48 HORAS NEGATIVO
*** ERITROSEDIMENTACION 13 PCR 12 HEMOGRAMA LEUCOS 12 NEUTROS 61.9% HB 10.6 PLAQ 469000

A: PACIENTE QUIEN SE ENCUENTRA EN MANEJO PARA CELULITIS ABSCEDADA POR TERIOR A TRAUMA, QUIEN PRESENTA AUN COLECCIONES EN TEJIDOS BLANDOS POR LO MAÑANA SERA LLEVADO DE NUEVO A DRENAJE QUIRURGICO, PACIENTE HEMODINAMICAMENTE ESTABLE ALERTA, CON MEJORIA DE EDEMA, PPOR LO QUE SE CONTINUA MANEJO CON TIGECICLINA. SE EXPLICA A PACIENTE QUIEN REFIERE ENTENDER Y ACEPTAR CONDUCTA A SEGUIR.

DR. HAROLD PEÑA MD INTERNISTA - DRA. ADRIANA RESTREPO MD ASISTENCIAL

Diagnósticos -

Diagnostico CIE10

Diagnóstico principal: (L031) CELULITIS DE OTRAS PARTES DE LOS MIEMBROS
Tipo Diagnóstico: Diagnóstico nuevo
Finalidad Consulta: No aplica
Causa Externa: Enfermedad general

Evolución Clínica No. 2

Punto Atención: CIRUGIAS

Dr(a): ANDRES FELIPE TRIVIÑO PAZ - ORTOPEDIA Y TRAUMATOLOGIA - Registro médico: 63948 - Fecha atención: 14 may 2019 01:26 p.m.

Evolucion hospitalaria

Observaciones, Recomen y Notas NOTA DE EVOLUCION ORTOPEDIA
JULIAN ANDRES MENESES
37 AÑOS

DX:
CELULITIS DE MIEMBROS INFERIORES SECUNDARIO A TRAUMA
COLECCIONES BILATERALES DE TEJIDOS BLANDOS DE MUSLO Y PIERNA
S: PACIENTE NO REFIERE DOLOR EN PIERNA IZQUIERDA , NO PICOS FEBRILES
O: PACIENTE DESPIERTO ALERTA
MUÑON DE MIEMBRO IFNERIOR IZQUIERDO CON SECRECION SEROSA FETIDA , SE RETIRA APOSITOS SE OBSERVA SECRECION FETIDA , BORDES NECROTICOS
PLAN: PACIENTE QUIEN CONTINUA CON MANEJO MEDICO, RECIBIENDO ESQUEMA DE ANTIBIOTICOS EV.

I. Información del paciente

Paciente: JULIAN ANDRES MENESES	No. Identificación: CC 6394472	Fecha Nacimiento: 21/11/1981	
Dirección: CALLE 34 18 34	Teléfono: 3123094803	Celular: 3215696975	Estrato: R1

Evolucion

Observaciones,Recomen y Notas
NOTA DE EVOLUCION ORTOPEDIA
JULIAN ANDRES MENESES
37 AÑOS

DX:
CELULITIS DE MIEMBROS INFERIORES SECUNDARIO A TRAUMA
COLECCIONES BILATERALES DE TEJIDOS BLANDOS DE MUSLO Y PIERNA
S: PACIENTE NO REFIERE DOLOR EN PIERNA IZQUIERDA , NO PICOS FEBRILES
O: PACIENTE DESPIERTO ALERTA
MUÑÓN DE MIEMBRO INFERIOR IZQUIERDO CON SECRECION SEROSA FETIDA , SE RETIRA APOSITOS SE OBSERVA SECRECION FETIDA , BORDES NECROTICOS
PLAN: PACIENTE QUIEN CONTINUA CON MANEJO MEDICO, RECIBIENDO ESQUEMA DE ANTIBIOTICOS EV.

Diagnósticos -

Diagnostico CIE10
Diagnóstico principal: (L029) ABSCESO CUTANEO, FURUNCULO Y ANTRAX DE SITIO NO ESPECIFICADO
Tipo Diagnóstico: Diagnóstico nuevo
Finalidad Consulta: No aplica
Causa Externa: Enfermedad general

Evolución Clínica No. 3

Punto Atención: CIRUGIAS

Dr(a): ANDRES FELIPE TRIVIÑO PAZ - ORTOPEDIA Y TRAUMATOLOGIA - Registro médico: 63948 - Fecha atención: 14 may 2019 01:31 p.m.

Evolucion hospitalaria

Observaciones,Recomen y Notas
NOTA ANTERIOR NO CORRESPONDE AL PACIENTE
NOTA DE EVOLUCION ORTOPEDIA
JULIAN ANDRES MENESES
37 AÑOS

DX:
CELULITIS DE MIEMBROS INFERIORES SECUNDARIO A TRAUMA
COLECCIONES BILATERALES DE TEJIDOS BLANDOS DE MUSLO Y PIERNA
S: PACIENTE NO REFIERE DOLOR EN PIERNAS , NO PICOS FEBRILES
SE OBSERVA MATERIAL DE CURACION EN AMBAS PIERNAS SIN SECRECION , NO COMPROMISO NEUROVASCULAR DISTAL
PLAN: PACIENTE RECIBIENDO ESQUEMA DE ANTIBIOTICO EV, CONTONUA CON MANEJO MEDICO.

Evolucion

Observaciones,Recomen y Notas
NOTA ANTERIOR NO CORRESPONDE AL PACIENTE
NOTA DE EVOLUCION ORTOPEDIA
JULIAN ANDRES MENESES
37 AÑOS

DX:
CELULITIS DE MIEMBROS INFERIORES SECUNDARIO A TRAUMA
COLECCIONES BILATERALES DE TEJIDOS BLANDOS DE MUSLO Y PIERNA
S: PACIENTE NO REFIERE DOLOR EN PIERNAS , NO PICOS FEBRILES
SE OBSERVA MATERIAL DE CURACION EN AMBAS PIERNAS SIN SECRECION , NO COMPROMISO NEUROVASCULAR DISTAL
PLAN: PACIENTE RECIBIENDO ESQUEMA DE ANTIBIOTICO EV, CONTONUA CON MANEJO MEDICO.

Diagnósticos -

Diagnostico CIE10
Diagnóstico principal: (L029) ABSCESO CUTANEO, FURUNCULO Y ANTRAX DE SITIO NO ESPECIFICADO
Tipo Diagnóstico: Diagnóstico nuevo
Finalidad Consulta: No aplica
Causa Externa: Enfermedad general

Evolución Clínica No. 11

Punto Atención: HOSPITALIZACION

Dr(a): HAROLD PEÑA QUINTERO - MEDICINA INTERNA - Registro médico: 12380 - Fecha atención: 14 may 2019 03:17 p.m.

I. Información del paciente

Paciente: JULIAN ANDRES MENESES	No. Identificación: CC 6394472	Fecha Nacimiento: 21/11/1981	
Dirección: CALLE 34 18 34	Teléfono: 3123094803	Celular: 3215696975	Estrato: R1

Evolución hospitalaria

Observaciones, Recomen y Notas JULIAN ANDRES MENESES
37 AÑOS

DX:
CELULITIS DE MIEMBROS INFERIORES SECUNDARIO A TRAUMA
COLECCIONES BILATERALES DE TEJIDOS BLANDOS DE MUSLO Y PIERNA

S: PACIENTE REFIEE QUE SE SIENTE UN POC MEJOR, CON DOLOR A LA MOVILIZACION

O: PACIENTE CON SIGNOS VITALES ESTABLES TA: 110/56 MMHG FC: 62 FR: 18 T°: 36°C SAO2: 97% O2 AMBIENTE GLUCOMETRIAS NO TIENE PARA REPORTAR

ACEPTABLES CONDICIONES GENERALES, EN CAMA, CONCIENTE, ALERTA SIN SIGNOS DE DIFICULTAD RESPIRATORIA, RESPONDE AL INTERROGATORIO
CABEZA: NORMOCEFALO, CONJUNTIVAS ROSADA, PUPILAS ISOCORICAS REACTIVAS A LA LUZ, MUCOSA ORAL HUMEDA Y SANA, CUELLO MOVIL SIN MASAS NI ADENOPATIAS.
TORAX: MURMULLO VESICULAR PRESENTE EN AMBOS CAMPOS PULMONARES, NO AGREGADOS, RUIDOS CARDIACOS RITMICOS SIN SOPLOS
ABDOMEN: BLANDO, DEPRESIBLE, SIN MASAS O MEGALIAS, NO HAY SIGNOS DE IRRITACION PERITONEAL, PERISTALTISMO PRESENTE
G/U: SE OMITE
EXTREMIDADES: PRESENTES, MOVILES, EDEMA EN MABAS PIERNAS QUE SE EXTIENDE HASTA LA MITAD DEL MUSLO, ERITEMA Y RUBOR, LESIONES ULCERADAS CON TEJIDO DE GRANULACION
NEUROLOGICO: SIN DEFICIT

***NO HAY PARA REPORTAR

A: PACIENTE EN ACTUAL MANEJO PARA CELULITIS Y COLECCION EN MIEMBROS INFERIORES SECUNDARIO A TRAUMA, EL CUAL YA REQUIRIO DRENAJE QUIRURGICO, SIN EMBARGO POR GRAN EXTENSION DE LAS LESIONES, REQUIERE NUEVAMENTE LAVADO, POR EL MOMENTO CONTINUA MANEJO CON TIGECICLINA Y HA TENIDO RESPUESTA CLINICA FAVORABLES, PENDIENTE PROGRAMACION POR EL SERVICIO DE ORTOPEDIA. SE EXPLICA A PACIENTE QUIEN REFIERE ENTENDER Y ACEPTAR CONDUCTA A SEGUIR.

DR. HAROLD PEÑA MD INTERNISTA - DRA. DAHIANA GUZMAN MD ASISTENCIAL

Diagnósticos -

Diagnostico CIE10

Diagnóstico principal: (L031) CELULITIS DE OTRAS PARTES DE LOS MIEMBROS
Tipo Diagnóstico: Diagnóstico nuevo
Finalidad Consulta: No aplica
Causa Externa: Enfermedad general

Edad: 37 Año(s)

Empresa: SEGUROS GENERALES SURAMERICANA S.A (SOAT)

Punto Atención: HOSPITALIZACION

CIRUGIA GENERAL

Fecha Historia: 15 may 2019 11:18 a.m.

No. Documento: ADM-CP 415824

Código Prestador: 765200227301

Causa Externa: Enfermedad general
Finalidad Consulta: No aplica
Tipo Diagnóstico: Diagnóstico nuevo

Motivo consulta

SOAT**

ANT: NG

SAO2: 98%

Enfermedad actual

REFIERE EL PASADO 17.04.2019. ACCIDENTE DE TRANSITO, SE ENCONTRABA ADEMAS LABORANDO, LO CUAL TUVO HERIDAS EN MIEMBROS INFERIORES, LO CUAL ASOCIA SINOTMA S SINTOMA SINFLAMATORIOS Y DOLOR, HOY CON SENSACION DE FIEBRE, REFIERE QUE NO OBSTUVO MEJORIA CON MEDICAMENTO, NIEGA MAS SINTOMAS

Exámen Físico Y Deportes

Signos vitales

Talla:1.00 Peso:1.00 I.M.C.:1.00 T.A.:138/78 F.C.:80 F.R.:18 T:36.50

OSCAR ANDRES ARBOLEDA ZAPATA CC 1112221233

ORTOPEDIA Y TRAUMATOLOGIA

76178313

Se firma Electrónicamente

Evolución Clínica No. 12

Punto Atención: HOSPITALIZACION

Dr(a): HAROLD PEÑA QUINTERO - MEDICINA INTERNA - Registro médico: 12380 - Fecha atención: 15 may 2019 04:22 p.m.



Oscar Andrés Arboleda Zapata
Ortopedista y Traumatólogo
Universidad Nacional de Colombia
C.C. 1.112.221.233 - RM 76-1783-13

I. Información del paciente

Paciente: JULIAN ANDRES MENESES	No. Identificación: CC 6394472	Fecha Nacimiento: 21/11/1981
Dirección: CALLE 34 18 34	Teléfono: 3123094803	Celular: 3215696975
		Estrato: R1



Evolucion hospitalaria

Observaciones,Recomen y Notas JULIAN ANDRES MENESES
37 AÑOS

DX:
CELULITIS DE MIEMBROS INFERIORES SECUNDARIO A TRAUMA
COLECCIONES BILATERALES DE TEJIDOS BLANDOS DE MUSLO Y PIERNA

PACIENTE QUIE DURANTE LA RONDA MEDICA SE ENCUENTRA EN CIRUGIA

DR. HAROLD PEÑA MD INTERNISTA - DRA. ADRIANA RESTREPO MD ASISTENCIAL

Diagnósticos -

Diagnostico CIE10 Diagnóstico principal: (L031) CELULITIS DE OTRAS PARTES DE LOS MIEMBROS
Tipo Diagnóstico: Diagnóstico nuevo
Finalidad Consulta: No aplica
Causa Externa: Enfermedad general

Evolución Clínica No. 13

Punto Atención: HOSPITALIZACION

Dr(a): HAROLD PEÑA QUINTERO - MEDICINA INTERNA - Registro médico: 12380 - Fecha atención: 16 may 2019 11:59 a.m.



Evolucion hospitalaria

Observaciones,Recomen y Notas JULIAN ANDRES MENESES
37 AÑOS

DX:
POP DE LAVADO MAS DRENAJE DE COLECCIONES 15/5/2019
CELULITIS DE MIEMBROS INFERIORES SECUNDARIO A TRAUMA
COLECCIONES BILATERALES DE TEJIDOS BLANDOS DE MUSLO Y PIERNA

S: PACIENTE REFIERE QUE SE SIENTE MUCHO MEJOR

O: PACIENTE CON SIGNOS VITALES ESTABLES TA: 125/74 MMHG FC: 71 FR: 18 T°: 36°C SAO2: 98% O2 AMBIENTE
GLUCOMETRIAS NO TIENE PARA REPORTAR

ACEPTABLES CONDICIONES GENERALES, EN CAMA, CONCIENTE, ALERTA SIN SIGNOS DE DIFICULTAD RESPIRATORIA, RESPONDE AL INTERROGATORIO
CABEZA: NORMOCEFALO, CONJUNTIVAS ROSADA, PUPILAS ISOCORICAS REACTIVAS A LA LUZ, MUCOSA ORAL HUMEDA Y SANA, CUELLO MOVIL SIN MASAS NI ADENOPATIAS.
TORAX: MURMULLO VESICULAR PRESENTE EN AMBOS CAMPOS PULMONARES, NO AGREGADOS, RUIDOS CARDIACOS RITMICOS SIN SOPLOS
ABDOMEN: BLANDO, DEPRESIBLE, SIN MASAS O MEGALIAS, NO HAY SIGNOS DE IRRITACION PERITONEAL, PERISTALTISMO PRESENTE
G/U: SE OMITE
EXTREMIDADES: PRESENTES, MOVILES, EDEMA EN AMBAS PIERNAS Y MUSLOS CON VENDAJE COMPRESIVO
NEUROLOGICO: SIN DEFICIT

*** 14/5/2019: CULTIVO DE SECRESIONES NEG PARA BACTERIAS

A: PACIENTE EN MANEJO PARA CELULITIS POSTRAUMATICA ASOCIADO A COLECCIONES EN ESTAS ZONAS LAS CUALES HAN REQUIERDO LAVADO Y DRENAJE DEL MISMO, CUBIERTO CON ANTIBIOTICO DE AMPLIO ESPECTRO TIGECLINA DIA 9/10, EN EL MOMENTO EN ESPERA DE NUEVO CONTROL CON ORTOPEDIA PARA DEFINIR SI REQUIERE O NO NUEVA INTERVENCION , POR EL MOMENTO CONTINUA IGUAL MANEJO INSTAURADO. SE EXPLICA A PACIENTE QUIEN REFIERE ENTENDER Y ACEPTAR CONDUCTA A SEGUIR.

DR. HAROLD PEÑA MD INTERNISTA - DRA. DAHIANA GUZMAN MD ASISTENCIAL

Diagnósticos -

Diagnostico CIE10 Diagnóstico principal: (L031) CELULITIS DE OTRAS PARTES DE LOS MIEMBROS

I. Información del paciente

Paciente: JULIAN ANDRES MENESES	No. Identificación: CC 6394472	Fecha Nacimiento: 21/11/1981	
Dirección: CALLE 34 18 34	Teléfono: 3123094803	Celular: 3215696975	Estrato: R1

Tipo Diagnóstico: Diagnóstico nuevo
Finalidad Consulta: No aplica
Causa Externa: Enfermedad general

Evolución Clínica No. 14

Punto Atención: HOSPITALIZACION

Dr(a): ARLEY ALBERTO OSSA - ORTOPEDIA Y TRAUMATOLOGIA - Registro médico: 76216805 - Fecha atención: 16 may 2019 12:22 p.m.



Evolucion hospitalaria

Observaciones,Recomen y Notas
EVOLUCION ORTOPEDIA Y TRAUMATOLOGIA
JULIAN ANDRES MENESES
37 AÑOS

DX:
POP LAVADO + DESBRIDAMIENTO TEJIDOS PROFUNDOS AMBAS PIERNAS
POP LAVADO + DESBRIDAMIENTO Y CURETAJE OSEO TIBIA BILATERAL

S: PACIENTE REFIERE SENTIRSE BIEN, ASINTOMATICO, SIN DOLOR

O: ALERTA, ORIENTADO, SIN SIGNOS DE DIFICULTAD RESPIRATORIA
TIENE VENDAJE COMPRESIVO DE AMBOS MMII SIN ESTIGMAS DE SANGRADO O SECRECIONES POR HERIDAS QUIRURGICAS, CON EDEMA GRADO I DISTAL BILATERAL
NEUROVASCULAR DISTAL CONSERVADO

A: ADULTO EN POP DE LAVADO + DESBRIDAMIENTO TEJIDOS PROFUNDOS Y TIBIA BILATERAL POR COLECCIONES BILATERALES DE TEJIDOS BLANDOS SECUNDARIO A TRAUMA, CON BUENA EVOLUCION POP. EN CUBRIMIENTO ANTIBIOTICO DE AMPLIO ESPECTRO. POR AHORA CONTINUA IGUAL MANEJO, ANALGESIA, ANTIBIOTICO, ATENTOS A EVOLUCION PARA DEFINIR CONDUCTAS. ENTIENDE Y ACEPTA.

DR ARLEY OSSA ORTOPEDIA - DR JULIAN ANDRES ARTEAGA MD ASISTENCIAL

Diagnósticos -

Diagnostico CIE10
Diagnóstico principal: (L031) CELULITIS DE OTRAS PARTES DE LOS MIEMBROS
Tipo Diagnóstico: Diagnóstico nuevo
Finalidad Consulta: No aplica
Causa Externa: Enfermedad general

Evolución Clínica No. 15

Punto Atención: HOSPITALIZACION

Dr(a): ANDRES VELASCO - ORTOPEDIA Y TRAUMATOLOGIA - Registro médico: 761239 - Fecha atención: 17 may 2019 01:25 p.m.



Evolucion hospitalaria

Observaciones,Recomen y Notas
EVOLUCION ORTOPEDIA
JULIAN ANDRES MENESES
MASCULINO
37 AÑOS

DX:
POP LAVADO + DESBRIDAMIENTO TEJIDOS PROFUNDOS AMBAS PIERNAS
POP LAVADO + DESBRIDAMIENTO Y CURETAJE OSEO TIBIA BILATERAL

S: PACIENTE REFIERE SENTIRSE BIEN, MEJORI A GRADUAL

O: ALERTA, ESTABLE
TIENE VENDAJE COMPRESIVO DE AMBOS MMII SIN ESTIGMAS DE SANGRADO O SECRECIONES POR HERIDAS QUIRURGICAS, LEVE EDEMA DISTAL BILATERAL
NO D EFICIT NEUROVASCULAR A/P PACINTE ESTABLE CON MEJORIA CLINICA DE LESIONES EN PIEL, CON VENDAJE LOCAL, TERMINAR MANEJO ANTIBIOTICO, CONTINUA IGUAL MANEJO CURACION HOY.
MD ASISTENCIAL- SOFIA CARVAJAL.

I. Información del paciente

Paciente: JULIAN ANDRES MENESES	No. Identificación: CC 6394472	Fecha Nacimiento: 21/11/1981	
Dirección: CALLE 34 18 34	Teléfono: 3123094803	Celular: 3215696975	Estrato: R1

Diagnósticos -

Diagnostico CIE10 Diagnóstico principal: (L031) CELULITIS DE OTRAS PARTES DE LOS MIEMBROS
Tipo Diagnóstico: Diagnóstico nuevo
Finalidad Consulta: No aplica
Causa Externa: Enfermedad general

Evolución Clínica No. 16

Punto Atención: HOSPITALIZACION

Dr(a): DIEGO FERNANDO ESCOBAR GALVIS - MEDICINA INTERNA - Registro médico: 76-2256/00 - Fecha atención: 17 may 2019 01:58 p.m.



Evolucion hospitalaria

Observaciones,Recomen y Notas JULIAN ANDRES MENESES
37 AÑOS

DX:
POP DE LAVADO MAS DRENAJE DE COLECCIONES 15/5/2019
CELULITIS DE MIEMBROS INFERIORES SECUNDARIO A TRAUMA
COLECCIONES BILATERALES DE TEJIDOS BLANDOS DE MUSLO Y PIERNA

S: PACIENTE REFIEREMEJORIA DE EDEMA Y DOLOR

O: PACIENTE CON SIGNOS VITALES ESTABLES TA: 132/77 MMHG FC: 62 FR: 18 T°: 36°C SAO2: 98% O2 AMBIENTE
GLUCOMETRIAS NO TIENE PARA REPORTAR

ACEPTABLES CONDICIONES GENERALES, EN CAMA, CONCIENTE, ALERTA SIN SIGNOS DE DIFICULTAD RESPIRATORIA, RESPONDE AL INTERROGATORIO
CABEZA: NORMOCEFALO, CONJUNTIVAS ROSADA, PUPILAS ISOCORICAS REACTIVAS A LA LUZ, MUCOSA ORAL HUMEDA Y SANA, CUELLO MOVIL SIN MASAS NI ADENOPATIAS.
TORAX: MURMULLO VESICULAR PRESENTE EN AMBOS CAMPOS PULMONARES, NO AGREGADOS, RUIDOS CARDIACOS RITMICOS SIN SOPLOS
ABDOMEN: BLANDO, DEPRESIBLE, SIN MASAS O MEGALIAS, NO HAY SIGNOS DE IRRITACION PERITONEAL, PERISTALTISMO PRESENTE
G/U: SE OMITE
EXTREMIDADES: PRESENTES, MOVILES, EDEMA EN AMBAS PIERNAS Y MUSLOS CON VENDAJE COMPRESIVO
NEUROLOGICO: SIN DEFICIT

*** 14/5/2019: CULTIVO DE SECRESIONES NEG PARA BACTERIAS (CULTIVO EN PIERNA DCHA Y MUSLO IZQ)

A: PACIENTE QUIEN EL DIA DE HOY TERMINA MANEJO CON TIGECICLINA 10 DIAS POR PRESENCIA DE CELULITIS POSTRAUMATICA ASOCIADO EN EL MOEMNTO SIN COLECCIONES, POR LO QUE SE INDICA TERMINAR ANTB HOY Y CONTINUAR MANEJO POR ORTOPEDIA. SE DE ALTA POR MEDICINA INTERNA. SE EXPLICA A PACIENTE QUIEN REFIERE ENTENDER Y ACEPTAR CONDUCTA A SEGUIR.

DR. DIEGO ESCOBAR MD INTERNISTA - DRA. ADRIANA RESTREPO MD ASISTENCIAL

Diagnósticos -

Diagnostico CIE10 Diagnóstico principal: (L031) CELULITIS DE OTRAS PARTES DE LOS MIEMBROS
Tipo Diagnóstico: Diagnóstico nuevo
Finalidad Consulta: No aplica
Causa Externa: Enfermedad general

Punto Atención: HOSPITALIZACION

Dr(a): MARIA FERNANDA QUIÑONEZ ESCOBAR - MEDICINA GENERAL - Registro médico: 1114824513 - Fecha atención: 18 may 2019 10:40 a.m.



Causa Externa: Enfermedad general
Finalidad Consulta: No aplica
Tipo Diagnóstico: Diagnóstico nuevo

CLINICA PALMIRA S.A.
NIT. 891300047-6
CARRERA 31 # 31-62
2856070

HISTORIA CLINICA: 6394472
Páginas: 20 de 24
Fecha de Impresión: 26/12/2023 17:18:25
Usuario: MARIA DEL ROSARIO CRUZ RIVERA

I. Información del paciente

Paciente: JULIAN ANDRES MENESES	No. Identificación: CC 6394472	Fecha Nacimiento: 21/11/1981	
Dirección: CALLE 34 18 34	Teléfono: 3123094803	Celular: 3215696975	Estrato: R1

Evolucion hospitalaria

Observaciones,Recomen y SE ABRE FOLIO POR ERROR
Notas

Punto Atención: HOSPITALIZACION

Dr(a): ANDRES FELIPE TRIVIÑO PAZ - ORTOPEdia Y TRAUMATOLOGIA - Registro médico: 63948 - Fecha atención: 18 may 2019 10:47 a.m.

Causa Externa: Enfermedad general
Finalidad Consulta: No aplica
Tipo Diagnóstico: Diagnóstico nuevo

Evolucion hospitalaria

Observaciones,Recomen y EVOLUCION ORTOPEdia Y TRAUMATOLOGIA
Notas JULIAN ANDRES MENESES
37 AÑOS

DX:
POP DE LAVADO MAS DRENAJE DE COLECCIONES 15/5/2019
CELULITIS DE MIEMBROS INFERIORES SECUNDARIO A TRAUMA
COLECCIONES BILATERALES DE TEJIDOS BLANDOS DE MUSLO Y PIERNA

S: PACIENTE REFIERE QUE SE ENCUENTRA EN BUENAS CONDICIONES, CON MEJORIA DE DOLOR, TOLERANDO LA VIA ORAL, NIEGA FIEBRE U OTRO SINTOMA.

O: ENCUENTRO PACIENTE EN CAMA, EN COMPAÑIA DE FAMILIAR, ALERTA, ESTABLE, TOLERANDO LA VIA ORAL. CON VENDAJE COMPRESIVO EN AMBOS MMII SIN ESTIGMAS DE SANGRADO O SECRECIONES POR HERIDAS QUIRURGICAS, LEVE EDEMA DISTAL BILATERAL, NO DEFICIT NEUROVASCULAR.

A/P: PACIENTE DE 37 AÑOS EDAD EN POP LAVADO + DESBRIDAMIENTO TEJIDOS PROFUNDO DE AMNAS PIERNAS, LAVADO + CURETAJE OSEO TIBIA BILATERAL, CON EVOLUCION SATISFACTORIA DE SU POSTQUIRURGICO, EN TRATAMIENTO ANTIBIOTICO CON TIGECICLINA AMP 50 MGM, 1 AMP CADA 12 HOY DIA 10/10 POR LO CUAL SE INDICA TERMINAR MANEJO ANTIBIOTICO Y MANAÑA DESCUBRIR HERIDAS PARA DEFINIR ALTA, SE EXPLICA A PACIENTE Y FAMILIAR QUIENES REFIEREN ENTENDER Y ACEPTAR.

DR ANDRÉS FELIPE TRIVIÑO ORTOPEdia - DRA. MARIA FERNANDA QUIÑÓNEZ ESCOBAR MD ASISTENCIAL

Punto Atención: HOSPITALIZACION

Dr(a): ANDRES FELIPE TRIVIÑO PAZ - ORTOPEdia Y TRAUMATOLOGIA - Registro médico: 63948 - Fecha atención: 19 may 2019 12:49 p.m.

Causa Externa: Enfermedad general
Finalidad Consulta: No aplica
Tipo Diagnóstico: Diagnóstico nuevo

I. Información del paciente

Paciente: JULIAN ANDRES MENESES	No. Identificación: CC 6394472	Fecha Nacimiento: 21/11/1981
Dirección: CALLE 34 18 34	Teléfono: 3123094803	Celular: 3215696975
		Estrato: R1

Evolución hospitalaria

Observaciones, Recomen y Notas
EVOLUCION ORTOPEDIA Y TRAUMATOLOGIA
JULIAN ANDRES MENESES
37 AÑOS

DX:

POP DE LAVADO MAS DRENAJE DE COLECCIONES 15/5/2019
CELULITIS DE MIEMBROS INFERIORES SECUNDARIO A TRAUMA
COLECCIONES BILATERALES DE TEJIDOS BLANDOS DE MUSLO Y PIERNA S

S: PACIENTE NO REFIERE DOLOR EN PIERNAS NO PICIOS FEBRILES

O: PACIENTE DESPIERTO ALERTA

SE RETIRAN APOSITOS DE AMBOS MIEMBROS INFERIORES, SE OBSERVAN HERIDAS DE PIERNA IZQUIERDA EN ADECUADAS CONDICIONES GENERALES, NP SECRECION, TEJIDO DE GRANULACION, PIERNA DERECHA CON HERIDA EN CARA MEDIAL, CON BORDES NECROTICOS, FONDO NECROTICO, ABUNDANTE MATERIAL DE FIBRINA, SECRECION SEROSA ESCASA

PLAN: PACIENTE REQUIERE DE NUEVO LAVADO QUIRURGICO EN PIERNA DERECHA, E GENERA BOLETA DE CIRUGIA, SE EXPLICA A PACIENTE Y FAMILIAR QUIENES REFIEREN ENTENDER Y ACEPTAN PROCEDIMIENTO QUIRURGICO.

Evolución Clínica No. 17

Punto Atención: HOSPITALIZACION

Dr(a): ANDRES CORREA VALDERRAMA - ORTOPEDIA Y TRAUMATOLOGIA - Registro médico: 16303/2009 - Fecha atención: 20 may 2019 01:49 p.m.



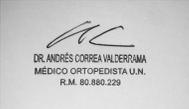

Evolución hospitalaria

Observaciones, Recomen y Notas
EVOLUCION ORTOPEDIA Y TRAUMATOLOGIA
JULIAN ANDRES MENESES
37 AÑOS

DX:

POP DE LAVADO MAS DRENAJE DE COLECCIONES 15/5/2019
CELULITIS DE MIEMBROS INFERIORES SECUNDARIO A TRAUMA
COLECCIONES BILATERALES DE TEJIDOS BLANDOS DE MUSLO Y PIERNA

S: PACIENTE NO REFIERE DOLOR EN PIERNAS, NIEGA FIEBRE.

O: PACIENTE DESPIERTO ALERTA

SE RETIRAN APOSITOS DE AMBOS MIEMBROS INFERIORES, SE OBSERVAN HERIDAS DE PIERNA IZQUIERDA EN ADECUADAS CONDICIONES GENERALES, NP SECRECION, TEJIDO DE GRANULACION, PIERNA DERECHA CON HERIDA EN CARA MEDIAL, CON BORDES NECROTICOS, FONDO NECROTICO, ABUNDANTE MATERIAL DE FIBRINA, SECRECION SEROSA ESCASA

PLAN: PACIENTE REQUIERE DE NUEVO LAVADO QUIRURGICO EN PIERNA DERECHA EL CUAL SERA REALIZADO EL DIA DE HOY, SE DEJA SIN VIA ORAL, SE EXPLICA AL PACIENTE QUIEN ENTIENDE Y ACEPTA.

Diagnósticos -

Diagnostico CIE10

Diagnóstico principal: (L031) CELULITIS DE OTRAS PARTES DE LOS MIEMBROS

Tipo Diagnóstico: Diagnóstico nuevo

Finalidad Consulta: No aplica

Causa Externa: Enfermedad general

Evolución Clínica No. 1

Punto Atención: CIRUGIAS

Dr(a): ANDRES CORREA VALDERRAMA - ORTOPEDIA Y TRAUMATOLOGIA - Registro médico: 16303/2009 - Fecha atención: 20 may 2019 04:05 p.m.



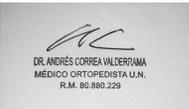

Diagnósticos -

Diagnostico CIE10

Diagnóstico principal: (L031) CELULITIS DE OTRAS PARTES DE LOS MIEMBROS

Tipo Diagnóstico: Diagnóstico nuevo

Finalidad Consulta: No aplica

Causa Externa: Accidente de tránsito

I. Información del paciente

Paciente: JULIAN ANDRES MENESES	No. Identificación: CC 6394472	Fecha Nacimiento: 21/11/1981	
Dirección: CALLE 34 18 34	Teléfono: 3123094803	Celular: 3215696975	Estrato: R1

Analisis		
Evolucion	NOTA OPERATORIA Dx pre: Úlceras de miembros inferiores Dx post: idem Proc: Limpieza quirúrgica Hallazgos: Necrosis de colgajos, no signos infecciosos. Ciruj: Dr Andrés Correa No complicaciones Plan/ Valoración por Cx Plástica.	
Edad: 37 Año(s)	Empresa: SEGUROS GENERALES SURAMERICANA S.A (SOAT)	Punto Atención: CIRUGIAS

CIRUGIA ORTOPEdia Y TRAUMATOLOGIA

Fecha Historia: 20 may 2019 04:05 p.m.

No. Documento: ADM-CP 415824

Código Prestador: 765200227301

Motivo consulta	Causa Externa: Accidente de tránsito Finalidad Consulta: No aplica Tipo Diagnóstico: Diagnóstico nuevo SOAT** ANT: NG SAO2: 98%
Enfermedad actual	REFIERE EL PASADO 17.04.2019. ACCIDENTE DE TRANSITO, SE ENCONTRABA ADEMAS LABORANDO, LO CUAL TUVO HERIDAS EN MIEMBROS INFERIORES, LO CUAL ASOCIA SINOTMA S SINTOMA SINFLAMATORIOS Y DOLOR, HOY CON SENSACION DE FIEBRE, REFIERE QUE NO OBSTUVO MEJORIA CON MEDICAMENTO, NIEGA MAS SINTOMAS



ANDRES CORREA VALDERRAMA CC 80880229

ORTOPEDIA Y TRAUMATOLOGIA

16303/2009

Se firma Electrónicamente

Evolución Clínica No. 18

Punto Atención: HOSPITALIZACION

Dr(a): ANDRES FELIPE TRIVIÑO PAZ - ORTOPEdia Y TRAUMATOLOGIA - Registro médico: 63948 - Fecha atención: 21 may 2019 02:13 p.m.

Evolucion hospitalaria

Observaciones,Recomen y Notas	EVOLUCION ORTOPEdia JULIAN ANDRES MENESES 37 AÑOS DX: POP DE LAVADO MAS DRENAJE DE COLECCIONES 15/5/2019 CELULITIS DE MIEMBROS INFERIORES SECUNDARIO A TRAUMA COLECCIONES BILATERALES DE TEJIDOS BLANDOS DE MUSLO Y PIERNA S: PACIENTE EN CAMA, REFIERE SENTIRSE BIEN, NIEGA DOLOR EN PIERNAS, NO FIEBRE U OTROS O: ALERTA, ORIENTADO, SIN SIGNOS DE DIFICULTAD RESPIRATORIA HERIDAS DE PIERNA IZQUIERDA CUBIERTA CON APOSITOS EN ADECUADAS CONDICIONES GENERALES , NO SECRECION , TEJIDO DE GRANULACION , PIERNA DERECHA CON HERIDA EN CARA MEDIAL , CON BORDES NECROTICOS,FONDO NECROTICO , ABUNDANTE MATERIAL DE FIBRINA , SECRECION SEROSA ESCASA CUBIERTA CON APOSITO A: ADULTO EN POP LAVADO + DESBRIDAMIENTO PIERNAS, CON BUENA EVOLUCION,, TIENE PENDIENTE REPORTE DE CULTIVO, YA TERMINO ANTIBIOTICO. PENDIENTE MAÑANA CURACION. SEGUN HALLAZGOS PROBABLE ALTA.
-------------------------------	--

Diagnósticos -

Diagnostico CIE10	Diagnóstico principal: (L031) CELULITIS DE OTRAS PARTES DE LOS MIEMBROS Tipo Diagnóstico: Diagnóstico nuevo Finalidad Consulta: No aplica Causa Externa: Enfermedad general
-------------------	--

Evolución Clínica No. 2

Punto Atención: CIRUGIAS

Dr(a): ANDRES VELASCO - ORTOPEdia Y TRAUMATOLOGIA - Registro médico: 761239 - Fecha atención: 22 may 2019 10:32 a.m.

I. Información del paciente

Paciente: JULIAN ANDRES MENESES	No. Identificación: CC 6394472	Fecha Nacimiento: 21/11/1981	
Dirección: CALLE 34 18 34	Teléfono: 3123094803	Celular: 3215696975	Estrato: R1


Dr. Andrés Velasco E.
C.C. 14.466.473
Traumatología y Ortopedia

Diagnósticos -

Diagnostico CIE10

Diagnóstico principal: (L031) CELULITIS DE OTRAS PARTES DE LOS MIEMBROS

Tipo Diagnóstico: Diagnóstico nuevo

Finalidad Consulta: No aplica

Causa Externa: Accidente de transito

Analisis

Evolucion

ORTOPEDIA

DX: CELULITIS DE MIMEMBROS INFERIORES

PACIENTE EN CAMA, ADUCE DOLOR AL REALIZAR CURACIONES EN ULCERAS DE AMBOS MIEMBROS INFERIRES. NIEGA FIEBRE, NIEGA OTRA SINTOMATOLOGIA.

EX FISICO: EN MID SE OBSERVA ULCERA CARA MEDIAL TERCIO PROXIMAL DE APORXIMADAMENTE 5 X 6 CM, SANGRADO ESACOS, NO SECRECION PURULENTO, BORDES SANOS Y LIMPOS.

EN MII DOS ULCERAS A NIVEL DE TERCIO PROXIMAL DEPIERNA Y CARA MEDIAL DE RODILLA CADA UNO APROXIMADMANETE 3 X 3 CM. SIN SECRECIONES PURULENTAS, SI SANGRADO DE BORDES, CON BORDES SANOS.

A/P: OR DEFECTO DE COBERTURA EN ULCERAS DESCRITAS EN MIMEMBROS INFERIORES, SE DEB REALIZAR VALORACION POR CIRUGIA PLASTICA PARA DEFINIR MANEJO DE DICHOS DEFECTOS. SE INICIA TRAMITE REMISION PARA DICHA VALORACION Y MANEJO. CONTINUA MANJEJO MEDICO INSTAURADO.

Evolución Clínica No. 19

Punto Atención: HOSPITALIZACION

Dr(a): LILIANA GISELL GUZMAN MELO - CIRUGIA ORTOPEDICA Y TRAUMATOLOGIA - Registro médico: 1110485684 - Fecha atención: 23 may 2019 01:50 p.m.

Evolucion hospitalaria

Observaciones,Recomen y Notas

EVOLUCION ORTOPEDIA
JULIAN ANDRES MENESES
37 AÑOS

DX:

POP DE LAVADO MAS DRENAJE DE COLECCIONES 15/5/2019
CELULITIS DE MIEMBROS INFERIORES SECUNDARIO A TRAUMA
COLECCIONES BILATERALES DE TEJIDOS BLANDOS DE MUSLO Y PIERNA

S: PACIENTE EN CAMA, REFIERE SENTIRSE BIEN, REFIERE DOLO R DE EXTREMIDADES POSTERIOR A PROCEDIMIENTO DE CURACION

O: ALERTA, ORIENTADO, SIN SIGNOS DE DIFICULTAD RESPIRATORIA, SIGNO S VITALE ES ESTABLES HERIDAS DE PIERNA IZQUIERDA CUBIERTA CON APOSITOS CON DISMINUCION D E EDEMA, CAMBIOS INFLAMATORIOS, DOLOR, NO DEFICIT NEUROVASCULAR, MOVILIDAD FALANGES SIN ALTERAICON, DESCAMACION D E LA PIEL DE LOS PIES,

CULTIVOS NEGATIVOS PARA BACTERIAS

A/P PACIENTE QUE PRESENTA MUCHO DOLOR, HEMODINAMICAMENTE ESTABLE REQUIERE DE MANEJO POR ESPECIALIDAD DEL SERVICIO DE CIRUGIA PLASTICA,, CONTINUA IGUAL MANEJO. MD ASISTENCIAL. SOFIA CARVAJAL

Diagnósticos -

Diagnostico CIE10

Diagnóstico principal: (L031) CELULITIS DE OTRAS PARTES DE LOS MIEMBROS

Tipo Diagnóstico: Diagnóstico nuevo

Finalidad Consulta: No aplica

Causa Externa: Enfermedad general

CLINICA PALMIRA S.A.
NIT. 891300047-6
CARRERA 31 # 31-62
2856070

HISTORIA CLINICA: 6394472

Páginas: 24 de 24

Fecha de Impresión: 26/12/2023 17:18:25

Usuario: MARIA DEL ROSARIO CRUZ RIVERA

I. Información del paciente

Paciente: JULIAN ANDRES MENESES	No. Identificación: CC 6394472	Fecha Nacimiento: 21/11/1981
Dirección: CALLE 34 18 34	Teléfono: 3123094803	Celular: 3215696975
		Estrato: R1

Evolución Clínica No. 20

Punto Atención: HOSPITALIZACION

Dr(a): ANDRES VELASCO - ORTOPEDIA Y TRAUMATOLOGIA - Registro médico: 761239 - Fecha atención: 24 may 2019 11:43 a.m.


Dr. Andrés Velasco E.
C.C. 14.466.473
Traumatología y Ortopedia

Evolucion hospitalaria

Observaciones,Recomen y JULIAN ANDRES MENESES
Notas 37 AÑOS

DX:
POP DE LAVADO MAS DRENAJE DE COLECCIONES 15/5/2019
CELULITIS DE MIEMBROS INFERIORES SECUNDARIO A TRAUMA
COLECCIONES BILATERALES DE TEJIDOS BLANDOS DE MUSLO Y PIERNA

PACIENTE QUEIN YA HABIA SIDO REMITIDO,ACEPTADO EN LA CLINICA FARALLONES POR EL DR COREALES,
CODIGO: U339402305 EL DIA DE HOY A LAS 08+00AM, INFORMA ENFERMERIA

MD ASISTENCIAL. SOFIA CARVAJAL .

Diagnósticos -

Diagnostico CIE10

Diagnóstico principal: (L031) CELULITIS DE OTRAS PARTES DE LOS MIEMBROS
Tipo Diagnóstico: Diagnóstico nuevo
Finalidad Consulta: No aplica
Causa Externa: Enfermedad general