



MAGISTERIO REGION 7 EVOLUCION

63282828-00

003766000391328

FECHA Y HORA INICIO : 10/12/18 10:42
NOMBRE : GUISA RUEDA LUCILA
DIRECCION : calle 146 n 22 - 256 int 1 apto 304
OCUPACION :
MUNICIPIO RESIDENCIA : FLORIDABLANCA
MUNICIPIO ZONIFICACION : FLORIDABLANCA

HORA FIN: 11:10:34
EDAD : 58 FECHA NAC. : 05/05/1960
TELEFONO : 6385110-
SEXO : FEMENINO
IDENTIFICACION : 63282828
HISTORIA CLINICA : 63282828-00

MOTIVO CONSULTA

"VENGO PARA QUE ME MIRE UNOS EXAMENES"

ENFERMEDAD ACTUAL :

PACIENTE FEMENINA A ADULTA MEDIA ASISTE A CONSULTA CON PARACLINICOS SOLICITADOS PARA PROCEDIMIENTO OFTALMOLOGICO, REPORTE DEL 03/12/2018 GLICEMIA PRE: 83 POSTPRANDIAL 84. HEMOGRAMA: HB: 13.7 HCTO: 40.3 LEUCOS: 13700 NEUTRO: 54% LINFOCITOS: 30.5%. PLAQUETAS: 299000. ASI MISMO REFIERE FRIALDAD EN PIES, POR LO CUAL CONSULTA.

REVISION POR SISTEMAS

Tegumentario : NIEGA
Respiratorio : NIEGA
Cardiovascular : NIEGA
Digestivo : NIEGA
Genitourinario : NIEGA
Osteomuscular : NIEGA
Linfático : NIEGA
Endocrino : NIEGA
Neurologico : NIEGA
ORL : NIEGA

ANTECEDENTES

Quirurgicos : CX QUISTE OVARIO IZQ CX HALLUX VALGUS IZQ - COLELAP EN 2/5/11
Familiares : HERMANA CON CA MAMA FALLECIO Y OTRA CON QUISTES EN SENO
Patológicos : RGE, DEFORMIDAD EN PIES MIGRAÑA ABSCESO AXILA IZQUIERDA, INSUFICIENCIA VENOSA, LESION DE MENISCOS RODILLA DERECHA E IZQUIERDA, ARTROSIS DE RODILLA DERECHA. TRASTORNO ADPTATIVO
Ginecológicos : M:13 AÑOS FUM:5/XI/2015 C:30 X 4 G0P0A0 CCV:SE DA ORDEN 06 09 2018, MAMOGRAFIA PTE REPORTE
Toxicológicos : FUMADORA 4 CIG/D DESDE LOS 35 AÑOS
Alergicos : NO
Farmacológicos : NEGATIVO
Inmunológicos : ESQUEMA PAI COMPLETO
Perinatales : NO REFIERE
Sicosociales : DOCENTE DE PRIMARIA EN EL COLEGIO METROPOLITANO DEL SUR. SEDE SANTANA
Gestante No

EXAMEN FISICO

TA< 120,00/ 80,00>mmHg FC<70,00>Lat x min FR< 18,00 >res x min Tem< 36,00>°C Peso< 1,00>kg Talla< 1,00>m IMC< 1,00>

Aspecto General : BUEN ESTADO GENERAL.

Cabeza : NORMAL

Piel y Mucosas : NORMAL

Cuello : MOVIL, SIN ADENOPATIAS.

Torax : RSCRS SIN SOPLOS, NO SOSBREGREGADOS

Genito Urinario : NORMAL

Mie. Inf. y Sup. SIMETRICAS, EUTROFICAS, NO EDEMA.

Osteomuscular : NORMAL

Neurológico : SIN DEFICIT SENSNTIVO NI MOTOR APARENTE.

Gland. Mamaria : NORMAL

Abdomen BLANDO, DEPRESIBLE, NO DOLOROSO A LA PALAPCIO

ORL NORMAL

SALUD FAMILIAR

CICLO VITAL FAMILIAR

EDAD MEDIANA

Análisis Clínico PACIENTE FEMENINA ADULTA MEDIA CON CUADRO CLINICO DESCRITO, EN EL MOMENTO CON PARACLINICOS EN METAS, NO REQUIERE

RRptHisEvo

Fecha: 10/12/18 Hora: 17:11:47 Página: 1 de 2





MAGISTERIO REGION 7 EVOLUCION

63282828-00

INTERVENCION, APTA PARA MANEJO POR OFTALMOLOGIA, SE DAN RECOMENDACIONES GENERALES, ASI MIMSO PACIENTE CON FRIALDAD EN PIES, SIN EMABRGO TEMPERATURA NORMAL, BUEN LLENADO CAPILAR, ALGUNAS VARICES GRADO I, POR LO CUAL DEJO MANEJO SINTOMATICO POR PSOIBLE INS. VENOSA, SE DAN RECOMENDACIONEN

IMPRESION DIAGNOSTICA

Diagnóstico principal : I872 Insuficiencia venosa (crónica) (periférica)
Tipo de diagnóstico : IMPRESION DIAGNOSTIC

PLAN DE TRATAMIENTO

MANEJO SINTOMATICO, SE DAN RECOMENDACIONES GENERALES YS IGNO DE ALARMA.

- PRESCRIPCION MEDICAMENTOS -

DIOSMINA 450mg+HESPERIDINA 50mg TABLETAS

30 tomar cada día.

MEDICO : CRISTIAN DIAZ GOMEZ
MEDICINA GENERAL



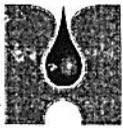

Higuera Escalante
 Damos Resultados
 NIT. 800.039.986-8

ORDEN DE SERVICIO: 0700922694

PACIENTE: **GUIZA RUEDA, LUCILA**
 SEXO: **FEMENINO** FECHA DE NACIMIENTO: **05/05/1960**
 IDENTIFICACION: **CC 63282828** TELEFONO: **6385110**
 MEDICO: **ALEJANDRO TELLO**
 CLIENTE: **FUNDACION AVANZAR -MAGISTERIO**
 CUENTA: **PROGRAMA AVANZAR CONSULTA EXTERNA BUCARAMANGA**



Fecha y hora de atención: 03/12/2018 05:42:00 am Fecha y hora de resultados: 03/12/2018 12:27:36 pm Lugar de Entrega: **DOMICILIO: BELORIZONTE 1 TOR 3 APT 403** Pagina 1 de 2

QUIMICA

GLICEMIA EN AYUNAS

Técnica: **COLORIMETRIA**

Fecha y hora de resultados: 03/12/2018 12:27:36PM

RESULTADO: **83 mg/dl** Valores Normales: **74 - 106 mg/dl**

GLICEMIA POST-PRANDIAL

Técnica: **Espectrofotometría**

Fecha y hora de resultados: 03/12/2018 12:27:36PM

Resultado: **84 mg/dl a las 2 horas** Valores Normales: **70 - 140 mg/dl**

Lady Milena Suarez

Lady Milena Suarez
 Bacterióloga Resolución 015250-2010

HEMATOLOGIA

CUADRO HEMATICO

Técnica: **Citometría de Flujo**

Fecha y hora de resultados: 03/12/2018 12:27:36PM

SERIE ROJA		Valores Normales
Hematies:	4.130.000 /mm ³	4.100.000 - 5.100.000 /mm ³
Hemoglobina:	13,7 gr/dl	12,3 - 15,3 gr/dl
Hematocrito:	40,3 %	35 - 47 %
V.C.M.	97,6 fl	80 - 96 fl
H.C.M.	33,2 pg	28 - 33 pg
C.H.C.M.	34 gr/dl	33 - 36 gr/dl
R.D.W.	13,2 %	11,5 - 15,5 %
RDW-SD	47,6 fl	36,4 - 46,3 fl

MORFOLOGIA GLOBULOS ROJOS

Valores Normales

Morfología: **Normal**

SERIE BLANCA

Valores Normales

Leucocitos	13.700 /mm ³	4.400 - 11.300 /mm ³
Neutrófilos	54 %	50 - 70 %
Linfocitos	36,5 %	25 - 40 %
Eosinófilos	2 %	2 - 4 %
Monocitos	4,5 %	2 - 8 %
Basófilos	0,7 %	Menor de 1 %
Neutrófilos	7.400 ul	2.000 - 7.000 ul
Linfocitos	5.280 ul	1.500 - 4.000 ul
Eosinófilos	270 ul	0 - 450 ul
Monocitos	620 ul	2 - 800 ul
Basófilos	90 ul	0 - 200 ul

SERIE PLAQUETARIA

Valores Normales

Recuento de plaquetas	299.000 /mm ³	150.000 - 440.000 /mm ³
MPV	10,4 fl	9,4 - 12,3 fl



Impresión: 03/12/2018 3:52 pm

PBX: 6787870 - DOMICILIOS: 6570762

Atendido por: jeniffer.romero

SEDE PROMEDICA
 Calle 48 # 32-25
 Bucaramanga

C.M. CARLOS ARDILA LULLE
 Torre A Piso 2 Módulo 215
 Floridablanca

SEDE FUNDACION CARDIOVASCULAR
 Piso 5 Consultorios 501-504
 Floridablanca

SEDE BOLARQUÍ
 Av. González Valencia N° 54-59
 Bucaramanga

VIP C.M. CARLOS ARDILA LULLE
 Torre B Piso 4 Módulo 39
 Floridablanca

SEDE FOSINTER
 Calle 158 # 20-95 Torre C Piso 0
 Floridablanca





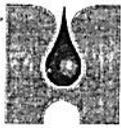

Higuera Escalante

Damos Resultados

NIT. 800.039.986-8

ORDEN DE SERVICIO: 0700922694

PACIENTE: **GUISA RUEDA, LUCILA**
 SEXO: **FEMENINO** FECHA DE NACIMIENTO: **05/05/1960**
 IDENTIFICACION: **CC 63282828** TELEFONO: **6385110**
 MEDICO: **ALEJANDRO TELLO**
 CLIENTE: **FUNDACION AVANZAR -MAGISTERIO**
 CUENTA: **PROGRAMA AVANZAR CONSULTA EXTERNA BUCARAMANGA**



Fecha y hora de atención
03/12/2018 05:42:00 am

Fecha y hora de resultados
03/12/2018 12:27:36 pm

Lugar de Entrega:
DOMICILIO: BELORIZONTE 1 TOR 3 APT 403

Página 2 de 2

HEMATOLOGIA

WDF/FSC.PNG



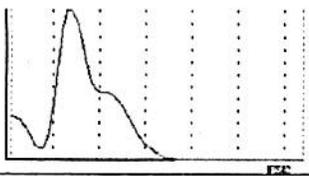

WNR.PNG



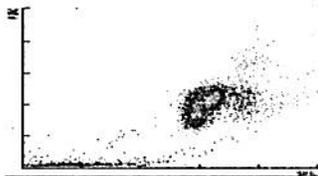

PLT.PNG



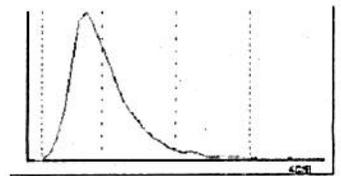

WDF.PNG



RBC.PNG



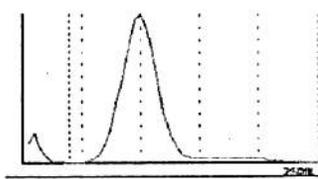

Lady Milena Suarez
Bacterióloga Resolución 015250-2010



Impresión: 03/12/2018 3:52 pm

PBX: 6787870 - DOMICILIOS: 6570762

Atendido por: jeniffer.romero

SEDE PROMEDICA
Calle 48 # 32-25
Bucaramanga

C.M. CARLOS ARDILA LULLE
Torre A Piso 2 Módulo 215
Floridablanca

SEDE FUNDACION CARDIOVASCULAR
Piso 5 Consultorios 501-504
Floridablanca

SEDE BOLARQUÍ
Av. González Valencia Nº 54-59
Bucaramanga

VIP C.M. CARLOS ARDILA LULLE
Torre B Piso 4 Módulo 39
Floridablanca

SEDE FOSINTER
Calle 158 # 20-95 Torre C Piso 0
Floridablanca



Paciente **GUISA RUEDA LUCILA**
 Fecha de nacimiento **05/05/1960** Sexo **Femenino**
 ID del paciente **63282828**
 Médico **COVG** Asistente técnico **COVG**

Centro Oftalm. de Tecnología Avanzada
 Oftalmología
 Calle 157 #20-95 Piso 3 Oficina 301
 FOSCAL INTERNACIONAL
 6392929
 covgr.autorizaciones@gmail.com
 www.virgilioalvis.com

Fecha verif. calibración: **05/12/2018** de: **COVG** Resultado **Conforme**
 Fecha de la medición: **05/12/2018** n: **1,3375** CVD: **12,00 mm**
 Fórmula: **SRK@/T**

OD derecha	Cálculo de IOL	OS izquierda
	(!) Marca un valor de medición inseguro. (*) Marca un valor editable manualmente. --- Marca un error de medición.	
AL: --- ACD: --- LT: --- SE: --- K1: --- K2: --- ΔD: --- Ref: --- Refr. dest.: --- LS: Fáquico; VS: Humor vítreo; Cirugía refractiva: No tratado; Modo LVC: ---	  AL: 23,48 mm (SD = 10 μm) ACD: 2,53 mm (SD) = 10 μm LT: 4,18 mm (!) (SD = 95 μm) SE: 45,60 D K1: 44,94 D RE @ 134° PARA ESTUDIO Y K2: 46,27 D VE @ 44° CION NO IMPLICA ΔD: -1,34 D @ 134°CEPTACION WTW: --- Ref: --- AV: --- Refr. dest.: Plano SIA: --- LS: Fáquico; VS: Humor vítreo; Cirugía refractiva: No tratado; Modo LVC: ---	

	Alcon SN60WF (IQ)	Alcon AcrySof MA60AC																								
	Const. A: 119,00	Const. A: 119,20																								
	<table border="1" style="width: 100%; border-collapse: collapse;"> <tr><th>IOL (D)</th><th>Ref (D)</th></tr> <tr><td>+20,00</td><td>-0,59</td></tr> <tr><td>+19,50</td><td>-0,26</td></tr> <tr><td>+19,00</td><td>+0,06</td></tr> <tr><td>+18,50</td><td>+0,38</td></tr> <tr><td>+18,00</td><td>+0,69</td></tr> </table>	IOL (D)	Ref (D)	+20,00	-0,59	+19,50	-0,26	+19,00	+0,06	+18,50	+0,38	+18,00	+0,69	<table border="1" style="width: 100%; border-collapse: collapse;"> <tr><th>IOL (D)</th><th>Ref (D)</th></tr> <tr><td>+20,50</td><td>-0,75</td></tr> <tr><td>+20,00</td><td>-0,43</td></tr> <tr><td>+19,50</td><td>-0,11</td></tr> <tr><td>+19,00</td><td>+0,21</td></tr> <tr><td>+18,50</td><td>+0,52</td></tr> </table>	IOL (D)	Ref (D)	+20,50	-0,75	+20,00	-0,43	+19,50	-0,11	+19,00	+0,21	+18,50	+0,52
IOL (D)	Ref (D)																									
+20,00	-0,59																									
+19,50	-0,26																									
+19,00	+0,06																									
+18,50	+0,38																									
+18,00	+0,69																									
IOL (D)	Ref (D)																									
+20,50	-0,75																									
+20,00	-0,43																									
+19,50	-0,11																									
+19,00	+0,21																									
+18,50	+0,52																									
	Alcon ReSTOR SN6AD1/3	Alcon ReSTOR SV25T0																								
	Const. A: 119,00	Const. A: 119,50																								
	<table border="1" style="width: 100%; border-collapse: collapse;"> <tr><th>IOL (D)</th><th>Ref (D)</th></tr> <tr><td>+20,00</td><td>-0,59</td></tr> <tr><td>+19,50</td><td>-0,26</td></tr> <tr><td>+19,00</td><td>+0,06</td></tr> <tr><td>+18,50</td><td>+0,38</td></tr> <tr><td>+18,00</td><td>+0,69</td></tr> </table>	IOL (D)	Ref (D)	+20,00	-0,59	+19,50	-0,26	+19,00	+0,06	+18,50	+0,38	+18,00	+0,69	<table border="1" style="width: 100%; border-collapse: collapse;"> <tr><th>IOL (D)</th><th>Ref (D)</th></tr> <tr><td>+20,50</td><td>-0,51</td></tr> <tr><td>+20,00</td><td>-0,19</td></tr> <tr><td>+19,50</td><td>+0,12</td></tr> <tr><td>+19,00</td><td>+0,43</td></tr> <tr><td>+18,50</td><td>+0,73</td></tr> </table>	IOL (D)	Ref (D)	+20,50	-0,51	+20,00	-0,19	+19,50	+0,12	+19,00	+0,43	+18,50	+0,73
IOL (D)	Ref (D)																									
+20,00	-0,59																									
+19,50	-0,26																									
+19,00	+0,06																									
+18,50	+0,38																									
+18,00	+0,69																									
IOL (D)	Ref (D)																									
+20,50	-0,51																									
+20,00	-0,19																									
+19,50	+0,12																									
+19,00	+0,43																									
+18,50	+0,73																									

Comentario	Firma  

------------	--

ZEISS | Template Version 0.1 05/2012 | - Copyright 2012 All rights reserved

11
12
13
14
15
16
17
18
19
20
21
22
23
24
25
26
27
28
29
30
31
32
33
34
35
36
37
38
39
40
41
42
43
44
45
46
47
48
49
50
51
52
53
54
55
56
57
58
59
60
61
62
63
64
65
66
67
68
69
70
71
72
73
74
75
76
77
78
79
80
81
82
83
84
85
86
87
88
89
90
91
92
93
94
95
96
97
98
99
100

7

8

Paciente **GUISA RUEDA LUCILA**
 Fecha de nacimiento **05/05/1960** Sexo **Femenino**
 ID del paciente **63282828**
 Médico **COVG** Asistente técnico **COVG**



Centro Oftalm. de Tecnología Avanzada
 Oftalmología
 Calle 157 #20-95 Piso 3 Oficina 301
 FOSCAL INTERNACIONAL
 6392929
 covgr.autorizaciones@gmail.com
 www.virgilioalvis.com

Fecha verif. calibración: **05/12/2018** de: **COVG** Resultado: **Conforme**
 Fecha de la medición: **05/12/2018** n: **1,3375** CVD: **12,00 mm**
 Fórmula: **SRK@/T**

OD derecha	Cálculo de IOL	OS izquierda
	(!) Marca un valor de medición inseguro. (*) Marca un valor editable manualmente. --- Marca un error de medición.	GERENCIA DE INDEMNIZACIONES 29 ENE 2019 RECIDADO PARA ESTUDIO Y VERIFICACION OPTICA ACEPTACION
AL: --- ACD: --- LT: --- SE: --- K1: --- K2: --- ΔD: --- Ref: --- Refr. dest.: --- LS: Fáquico; VS: Humor vítreo; Cirugía refractiva: No tratado; Modo LVC: ---	AL: 23,48 mm (SD = 10 μm) ACD: 2,53 mm (SD = 10 μm) LT: 4,18 mm (!) (SD = 95 μm) SE: 45,60 D K1: 44,94 D @ 134° K2: 46,27 D @ 44° ΔD: -1,34 D @ 134° WTW: --- Ref: --- Refr. dest.: Plano	WTW: 11,1 mm AV: --- SIA: --- Ref: --- Refr. dest.: Plano LS: Fáquico; VS: Humor vítreo; Cirugía refractiva: No tratado; Modo LVC: ---

	Ophtec Artisan 205 aph.retropup.	Alcon SA60AT																								
	Const. A: 116,90	Const. A: 118,80																								
	<table style="width: 100%; border-collapse: collapse;"> <tr><th style="width: 50%;">IOL (D)</th><th style="width: 50%;">Ref (D)</th></tr> <tr><td>+18,00</td><td>-0,83</td></tr> <tr><td>+17,50</td><td>-0,47</td></tr> <tr><td>+17,00</td><td>-0,11</td></tr> <tr><td>+16,50</td><td>+0,25</td></tr> <tr><td>+16,00</td><td>+0,60</td></tr> </table>	IOL (D)	Ref (D)	+18,00	-0,83	+17,50	-0,47	+17,00	-0,11	+16,50	+0,25	+16,00	+0,60	<table style="width: 100%; border-collapse: collapse;"> <tr><th style="width: 50%;">IOL (D)</th><th style="width: 50%;">Ref (D)</th></tr> <tr><td>+20,00</td><td>-0,75</td></tr> <tr><td>+19,50</td><td>-0,42</td></tr> <tr><td>+19,00</td><td>-0,09</td></tr> <tr><td>+18,50</td><td>+0,23</td></tr> <tr><td>+18,00</td><td>+0,55</td></tr> </table>	IOL (D)	Ref (D)	+20,00	-0,75	+19,50	-0,42	+19,00	-0,09	+18,50	+0,23	+18,00	+0,55
IOL (D)	Ref (D)																									
+18,00	-0,83																									
+17,50	-0,47																									
+17,00	-0,11																									
+16,50	+0,25																									
+16,00	+0,60																									
IOL (D)	Ref (D)																									
+20,00	-0,75																									
+19,50	-0,42																									
+19,00	-0,09																									
+18,50	+0,23																									
+18,00	+0,55																									
	Rayner Superflex Asph 920 H	Polytech Poly lens A61																								
	Const. A: 118,30	Const. A: 118,20																								
	<table style="width: 100%; border-collapse: collapse;"> <tr><th style="width: 50%;">IOL (D)</th><th style="width: 50%;">Ref (D)</th></tr> <tr><td>+19,50</td><td>-0,81</td></tr> <tr><td>+19,00</td><td>-0,47</td></tr> <tr><td>+18,50</td><td>-0,14</td></tr> <tr><td>+18,00</td><td>+0,20</td></tr> <tr><td>+17,50</td><td>+0,52</td></tr> </table>	IOL (D)	Ref (D)	+19,50	-0,81	+19,00	-0,47	+18,50	-0,14	+18,00	+0,20	+17,50	+0,52	<table style="width: 100%; border-collapse: collapse;"> <tr><th style="width: 50%;">IOL (D)</th><th style="width: 50%;">Ref (D)</th></tr> <tr><td>+19,00</td><td>-0,55</td></tr> <tr><td>+18,50</td><td>-0,21</td></tr> <tr><td>+18,00</td><td>+0,12</td></tr> <tr><td>+17,50</td><td>+0,46</td></tr> <tr><td>+17,00</td><td>+0,78</td></tr> </table>	IOL (D)	Ref (D)	+19,00	-0,55	+18,50	-0,21	+18,00	+0,12	+17,50	+0,46	+17,00	+0,78
IOL (D)	Ref (D)																									
+19,50	-0,81																									
+19,00	-0,47																									
+18,50	-0,14																									
+18,00	+0,20																									
+17,50	+0,52																									
IOL (D)	Ref (D)																									
+19,00	-0,55																									
+18,50	-0,21																									
+18,00	+0,12																									
+17,50	+0,46																									
+17,00	+0,78																									

Comentario

Firma



ZEISS | Template Version 0.1 05/2012 | - Copyright 2012 All rights reserved



SP-3000P CellCount Report



PatientID GUISA LUCILA

Shooting Date 12/05/2018
 Shooting Time 16:10:40
 Eye(Position) L(C)
 Cornea Thick 0.458 (mm)

Number of Cells 149
 Minimum Size 46.1 (µm²)
 Maximum Size 2457.6 (µm²)
 Average Size 376.8 (µm²)
 S.D. of Size 222.3 (µm²)
 C.V. of Size 59.0 (%)
 Cell Density 2654.0 (/mm²)
 Hexagonality 36 (%)



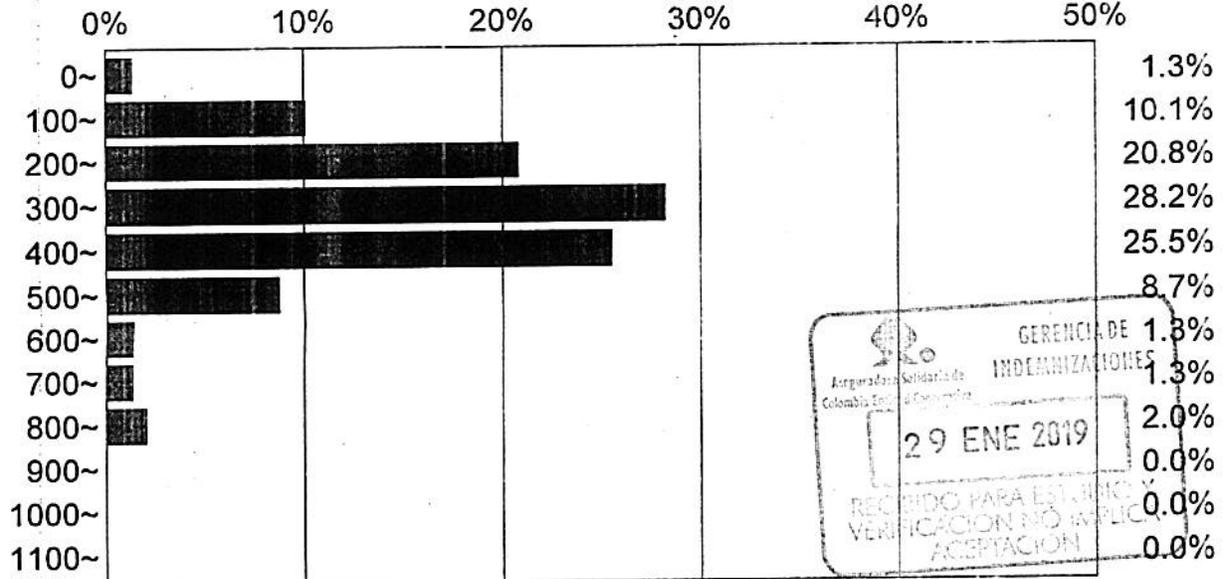

*Above 1200 : 0.7%



File Name: 01_20181205_161040_lc_a_GUISA LUCILA.TIF

Realizado



instituto del corazon de bucaramanga

Nombre: Lucila Guisa Rueda
 Número: 63282828
 Genero: Mujer
 Fecha nacimiento: 05/05/1960 58 años

Registrado: 30/11/2018 11:09:11 a.m.
 Registrado por: karen rivera
 Procedente de Dr.: Avanzar Medico
 Médico remitente:
 Médico responsable de la ε Hedilberto Duarte
 Lugar:
 Comentario: Z136. Examen de pesquisa especial para trastornos cardiovasculares.

P / PQ: 110 ms / .160 ms
 QRS: 100 ms
 QT / QTc / QTd: 455 ms / 474 ms / -
 Eje P/QRS/T: 46° / 28° / 1°
 Frec. cardiaca: 71 lpm

- Sinusal.
- Ritmo normal.

DR. HEDILBERTO DUARTE R.
CARDIOLOGO INTERNISTA
MÉTODOS NO INVASIVOS
R.M. 1210





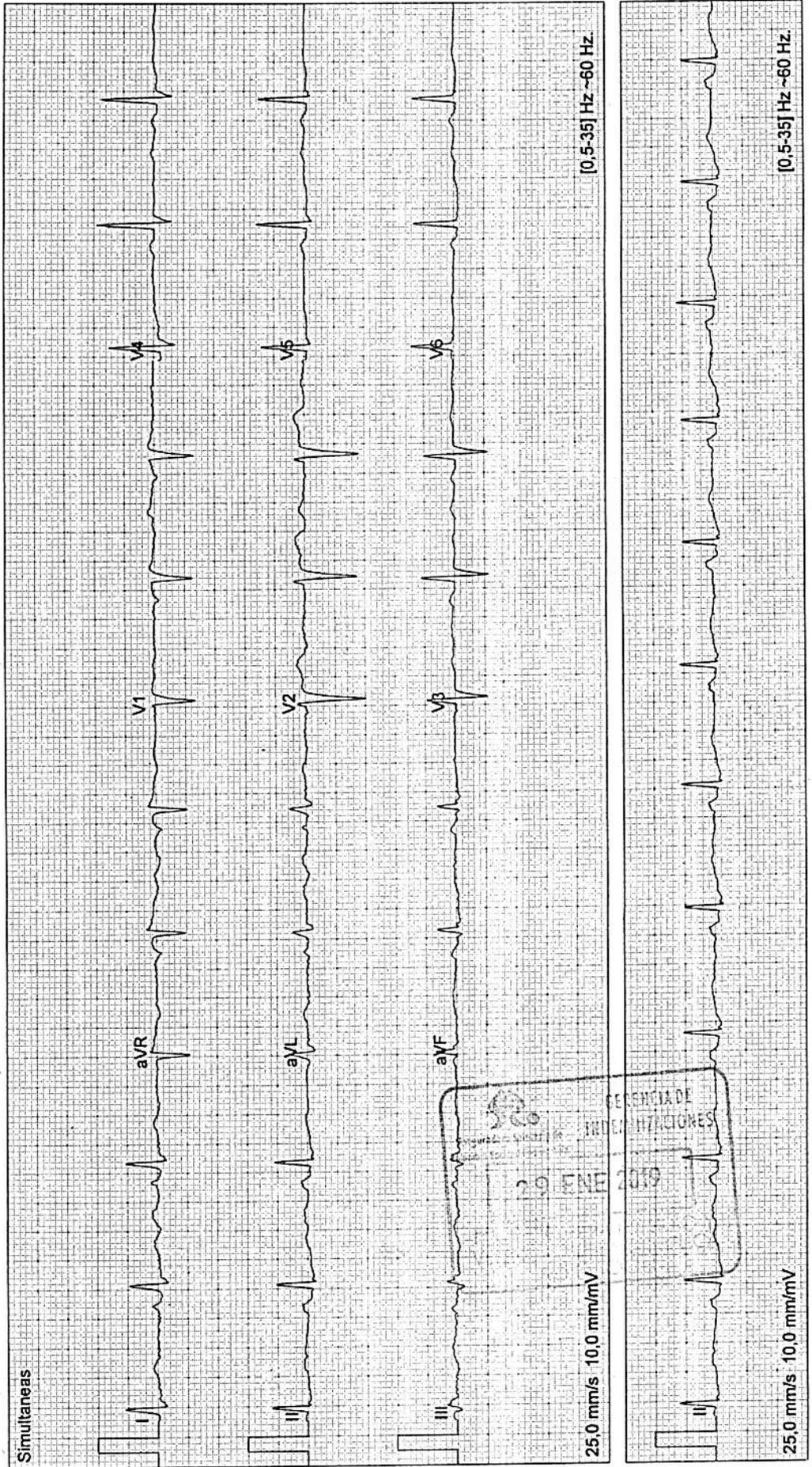

FECHA Y HORA INICIO : 22/11/18 17:18
 NOMBRE : GUISA RUEDA LUCILA
 DIRECCION : calle 146 n 22 - 256 int 1 apto 304
 OCUPACION :
 MUNICIPIO RESIDENCIA : FLORIDABLANCA
 MUNICIPIO ZONIFICACION : FLORIDABLANCA

HORA FIN: 17:37:20
 EDAD: 58 FECHA NAC.: 05/05/1960
 TELEFONO: 6385110-
 SEXO: FEMENINO
 IDENTIFICACION: 63282828
 HISTORIA CLINICA: 63282828-00

MOTIVO CONSULTA

"ME SUPUTRA LA AMIGDALA, MOQUADERA"

ENFERMEDAD ACTUAL :

PACIENTE DE 58 AÑOS QUIEN CONSULTA POR CC DE MAS O MENOS 1 MES DE EVOLUCION CARACTERIZADO POR DOLOR DE GARGANTA, CONGESTION NASAL, RINORREA.

REVISION POR SISTEMAS

Tegumentario : NA
 Respiratorio : RINORREA
 Cardiovascular : NA
 Digestivo : NA
 Genitourinario : NA
 Osteomuscular : NA
 Linfático : NA
 Endocrino : NA
 Neurologico : NA

ORL DOLOR DE GARGANTA

ANTECEDENTES

Quirurgicos : CX QUISTE OVARIO IZQ CX HALLUX VALGUS IZQ - COLELAP EN 2/5/11
 Familiares : HERMANA CON CA MAMA FALLECIO Y OTRA CON QUISTES EN SENO
 Patológicos : RGE DEFORMIDAD EN PIES MIGRAÑA ABSCESO AXILA IZQUIERDA , INSUFICIENCIA VENOSA, LESION DE MENISCOS RODILLA DERECHA E IZQUIERDA, ARTROSIS DE RODILLA DERECHA. TRASTORNO ADPTATIVO
 Ginecológicos : M:13 AÑOS FUM:5/XI/2015 C:30 X 4 G0P0A0 CCV:SE DA ORDEN 06 09 2018, MAMOGRAFIA PTE REPORTE
 Toxicológicos : FUMADORA 4 CIG/D DESDE LOS 35 AÑOS
 Alergicos : NO
 Farmacológicos : NEGATIVO
 Inmunológicos : ESQUEMA PAI COMPLETO
 Perinatales : NO REFIERE
 Sociosociales : DOCENTE DE PRIMARIA EN EL COLEGIO METROPOLITANO DEL SUR. SEDE SANTANA
 Constante No

EXAMEN FISICO

TA< 120,00/ 80,00>mmHg FC<76,00>Lat x min FR< 16,00 >res x min Tem< 37,00>°C Peso< 68,00>kg Talla< 1,55>m IMC< 28,30>

Aspecto General : BUEN ESTADO GENERAL

Cabeza : NORMAL
 Piel y Mucosas : NORMAL
 Cuello : ADENOPATIA CERVICAL DERECHA
 Torax : RSCRSR NO SOPLOS, VENTILACION PULMONAR NORMAL
 Genito Urinario : NORMAL
 Mie. Inf. y Sup. : NORMAL
 Osteomuscular : NORMAL
 Neurológico : NORMAL
 Gland. Mamaria : NORMAL

Abdomen BLANDO, DEPRESIBLE, NO DOLOROSO

ORL AMIGDALA AUMENTADAS DE TAMAÑO

SALUD FAMILIAR

CICLO VITAL FAMILIAR

EDAD MEDIANA

Análisis Clínico PACIENTE DE 58 AÑOS CON CUADRO DE AMIGDALITIS, RINITIS, HEMODINAMICAMENTE ESTABLE, SE DA TTO FARMACOLOGICO. RECOMENDACIONES GENERALES, CONTROL SEGUN EVOLUCION, SIGNOS DE ALARMA.





MAGISTERIO REGION 7 EVOLUCION

63282828-00

IMPRESION DIAGNOSTICA

Diagnóstico principal : J039 Amigdalitis aguda, no especificada

Tipo de diagnóstico : IMPRESION DIAGNOSTIC

Diagnóstico secundario 1 : J304 Rinitis alérgica, no especificada

PLAN DE TRATAMIENTO

DIETA, EJERCICIO, HIDRATACION, CONTROL SEGUN EVOLUCION, SIGNOS DE ALARMA

- PRESCRIPCION MEDICAMENTOS -

AZITROMICINA (USO EXCLUSIVO VASCULAR PERISFERICO) 500 MG TABLETA

3 TOMAR 1 CADA DIA X 3 DIAS

CETIRIZINA 10 MG TABLETA

20 TOMAR 1 CADA 12 HORAS

MEDICO : ANDRES MAURICIO SANCHEZ HERRERA
MEDICINA GENERAL

VGYAT UNION TEMPORAL 900461725-3	NOMBRES		LUCILA		
	APELLIDOS		GUISA RUEDA		
	DOCUMENTO/HIST		CC-63282828	4	
	EMPRESA		Fundacion Avanzar FOS.		
	SEXO	F	EDAD	58	
	FECHA		19/11/18 02:01 PM		
	SERVICIO		CONSULTA EXTERNA OFTALMOLOGIA		

HISTORIA CLINICA EVOLUCION

MOTIVO DE CONSULTA

CONTROL SUGERIDO

ENFERMEDAD ACTUAL

PACIENTE CON ANTECEDENTE DE CATARATA SENIL AO + MIOPIA

OPTOMETRIA 28/10/20189

OD: AVCC: 20/50

OI: AVCC: 20/70

ANTECEDENTES

Cardiacos:

Quirurgicos:

Alergicos:

Medicamentos:

Oculares:

Familiares:

EXAMEN EXTERNO Y BIOMICROSCOPIA

DUCCIONES Y VERSIONES NORMALES

DERMATOCHALASIS QUE NO AFECTA EJE VISUAL

CONJUNTIVA CLARA

CORNEA TRASPARENTE, CA FORMADA,

CRISTALINO: OD: CRISTALINO NO2NC2

CRISTALINO OI: CRISTALINO CON OPACIDAD NUCLEAR DENSA

PINRL

PRESION INTRA OCULAR

PIO OD: 13

PIO OI: 12

2.01 PM

Aplanatica

DILATADO

OD:

PIO OI:

FONDO DE OJO

DILATADO AO:

DISCO DE BORDES DEFINIDOS, COLOR ROSADO, EXC 0.3/0.3, MACULA CON PERDIDA DEL BRILLO FOVEAL, RETINA ADHERIDA

ANALISIS

PACIENTE CON DX: 1. FORIA EN OI 2. CATARATA SENIL AO 3. MIOPIA

DIAGNOSTICO

Diagnostico 1: H251 CATARATA SENIL NUCLEAR



VALORADO POR: M.D SANDRA MILENA BELTRAN CEDIEL,0919

AVALADO POR: ,MD. OftalmologoALEJANDRO TELLO HERNANDEZ,1376

Firma Electronica: Nombres, Especialidad, Registro

Calle 155 A 23-09 URB EL BOSQUE Floridablanca-6386000 ext 2124

Pagina 1 de 2

VGYAT UNION TEMPORAL 900461725-3	NOMBRES		LUCILA		
	APELLIDOS		GUISA RUEDA		
	DOCUMENTO/HIST		CC-63282828	4	
	EMPRESA		Fundacion Avanzar FOS.		
	SEXO	F	EDAD	58	
	FECHA		19/11/18 02:01 PM		
	SERVICIO		CONSULTA EXTERNA OFTALMOLOGIA		

HISTORIA CLINICA EVOLUCION

PLAN

SE EXPLICA DIAGNOSTICO, MANEJO Y TRATAMIENTO
 CONCILIACION MEDICAMENTOSA
 FORMULA: ACETILCOLINA AL 1% APLICAR AMPOLLA EN ACTO QUIRURGICO
 SE DA ORDEN DE FACO + LIO OJO IZQUIERDO
 RECOMENDACIONES Y SIGNOS DE ALARMA PARA ACUDIR A URGENCIAS
MEDICAMENTOS SOLICITADOS

ACETILCOLINA 1 %	AMPOLLA	1 AMPOLLA 2 ml	1 Mes(es)
-------------------------	---------	----------------	-----------

Posologia: APLICAR AMPOLLA EN ACTO QUIRURGICO

PROCEDIMIENTOS SOLICITADOS

EXTRACCION EXTRACAPSULAR DE CRISTALINO POR FACOEMULSIFICACION SOD	OI	NORMAL
DATOS CLINICOS: .		
JUSTIFICACION/OBSERVACIONES: .		
IMPLANTE DE LENTE INTRAOCULAR SECUNDARIO SOD +	OI	NORMAL
DATOS CLINICOS: .		
JUSTIFICACION/OBSERVACIONES: .		


Dr. Alejandro Tello Hernandez
  **Oftalmólogo**
R.M. 1376 

VALORADO POR: M.D SANDRA MILENA BELTRAN CEDIEL,0919
AVALADO POR: ,MD. OftalmologoALEJANDRO TELLO HERNANDEZ,1376

VGYAT UNION TEMPORAL 900461725-3	NOMBRES		LUCILA	
	APELLIDOS		GUISA RUEDA	
	DOCUMENTO/HIST		CC-63282828 3	
	EMPRESA		Fundacion Avanzar FOS.	
	SEXO	F	EDAD	58
	FECHA		28/10/18 02:04 PM	
	SERVICIO		CONSULTA EXTERNA OPTOMETRIA	

HISTORIA CLINICA EVOLUCION

MOTIVO DE CONSULTA

CONTROL

ENFERMEDAD ACTUAL

PACIENTE USUARIA DE RX HACE 8 AÑOS LENTES EN MUY MAL ESTADO ; ASISTE POR REMISION DE OFTALMOLOGIA

ANTECEDENTES

Medicos:

Quirurgicos:

Alergicos:

Medicamentos:

Oculares:

Familiares:

OPTOMETRIA

OJO DERECHO

AVSC L: CD AVSC C: 20/20
 -7,25|-1,00|118°
 AVCC L: 20/70 AVCC C: NA
 44,25|46,00|105°
 -7,00|-3,00|105°
 AV L: 20/50 AV C: NA
 AV CICLO: NA

AV SIN CORRECCION

LENSOMETRIA

AVCC ANTIGUA

QUERATOMETRIA

REFRACCION

AV CON CORRECCION

CICLOPLEGIA

AV CICLOPLEGIA

OJO IZQUIERDO

AVSC L: CD AVSC C: 20/20
 -6,75|-1,00|148°
 AVCC L: 20/70 AVCC C: NA
 45,00|46,25|45°
 -7,00|-1,00|150°
 AV L: 20/70 AV C: NA
 AVSC L: NA
 RX FINAL
 ESFERA CILINDRO EJE ADD PRISMA BASE
 AV FINAL L: NA AV FINAL C: NA

MONOFOCAL VL

ANALISIS

CATARATA AO

DIAGNOSTICO

Diagnostico 1: H521 MIOPIA



Maria Isabel Tristancho Pacheco, Optometria, 021221

Firma Electronica: Nombres, Especialidad, Registro

Calle 155 A 23-09 URB EL BOSQUE Floridablanca-6386000 ext 2124

11.11.11

11.11.11

11.11.11

.

.

(

.

VGYAT UNION TEMPORAL 900461725-3	NOMBRES	LUCILA		
	APELLIDOS	GUISA RUEDA		
	DOCUMENTO/HIST	CC-63282828	3	
	EMPRESA	Fundacion Avanzar FOS.		
	SEXO	F	EDAD	58
	FECHA	28/10/18 02:04 PM		
	SERVICIO	CONSULTA EXTERNA OPTOMETRIA		

HISTORIA CLINICA EVOLUCION

PLAN

CONTROL CON RESULTADOS POR OFTALMOLOGIA



Maria Isabel Trisancho Pacheco, Optometria, 021221

Firma Electronica: Nombres, Especialidad, Registro

Calle 155 A 23-09 URB EL BOSQUE Floridablanca-6386000 ext 2124

4

.

.

5

6

VGYAT UNION TEMPORAL 900461725-3	NOMBRES	LUCILA		
	APELLIDOS	GUIZA RUEDA		
	DOCUMENTO/HIST	CC-63282828	2	
	EMPRESA	Fundacion Avanzar FOS.		
	SEXO	F	EDAD	58
	FECHA	19/10/18 04:08 PM		
	SERVICIO	CONSULTA EXTERNA OFTALMOLOGIA		

HISTORIA CLINICA EVOLUCION

MOTIVO DE CONSULTA

CONTROL

ENFERMEDAD ACTUAL

PACIENTE ACUDE A CONTROL OFTALMOLOGICO

ANTECEDENTES

- Medicos:
- Quirurgicos:
- Alergicos:
- Medicamentos:
- Oculares:
- Familiares:

EXAMEN EXTERNO Y BIOMICROSCOPIA

AO: DERMATOCHALASIS, CONJUNTIVA CLARA, CORNEA TRANSPARENTE, CA FORMADA, PNCR
 OD: CRISTALINO NO2NC2
 OI: CRISTALINO CON OPACIDAD NUCLEAR DENSA

PRESION INTRA OCULAR

PIO OD: 12 PIO Oi: 12 4.08 PM Aplanatica
 DILATADO
 PIO OD: PIO Oi:

FONDO DE OJO

AO: EXC 0.3, MACULA SANA, RETINA ADHERIDA

ANALISIS

OJO SECO AO
 CATARATA AO MAYOR OI

DIAGNOSTICO

Diagnostico 1: H049 TRASTORNO DEL APARATO LAGRIMAL NO ESPECIFICADO AO
 Diagnostico 2: H259 CATARATA SENIL NO ESPECIFICADA AO

PLAN

CARMELOSA 0.5% 1 GOTTA CADA 3 HORAS EN AMBOS OJOS
 SS OPTOMETRIA
 CONTROL CON RESULTADOS (DILATAR AMBOS OJOS AL LLEGAR)

MEDICAMENTOS SOLICITADOS

CARMELOSA SODICA 0.5% COLIRIO
 Posologia: APLICAR 1 GOTTA CADA 3 HORAS EN AMBOS OJOS



Luis Carlos Jaramillo Muñoz, Oftalmología, 683801

VGYAT UNION TEMPORAL 900461725-3	NOMBRES		LUCILA	
	APELLIDOS		GUISA RUEDA	
	DOCUMENTO/HIST		CC-63282828	2
	EMPRESA		Fundacion Avanzar FOS.	
	SEXO	F	EDAD	58
	FECHA		19/10/18 04:08 PM	
	SERVICIO		CONSULTA EXTERNA OFTALMOLOGIA	

HISTORIA CLINICA EVOLUCION

REMISIONES SOLICITADAS

SS OPTOMETRIA

Obsevaciones: -

CONTROL CON RESULTADOS (DILATAR AMBOS OJOS AL LLEGAR)

Obsevaciones: -




FUNDACION OFTALMOLOGICA DE SANTANDER
HOSPITAL
 Dr. Luis Carlos Jaramillo Muñoz
 MD Residente Oftalmología

Luis Carlos Jaramillo Muñoz, Oftalmología, 683801

Firma Electronica: Nombres, Especialidad, Registro

Calle 155 A 23-09 URB EL BOSQUE Floridablanca-6386000 ext 2124

REFERENCIA Y CONTRAREFERENCIA	
Fecha	19/11/2018
Doc usuario	63282828
Especialidad	Ortopedia
Recibio	Nebia

MAGISTERIO REGION 7
REFERENCIA Y CONTRAREFERENCIA

0028770003845304

HERRERA
TOLOGIA

FECHA : 19/11/18 17:02:15
ZONIFICACION : FLORIDABLANCA
TIPO DE CONSULTA : CONSULTA EXTERNA

EDAD : 58

MOTIVO INTERCONSULTA

GONARTROSIS, LESION MENISCO MEDIAL Y LATERAL RODILLA DERECHA, PERSISTENCIA DEL DOLOR

RESUMEN DE HISTORIA CLINICA

ENFERMEDAD ACTUAL :

PACIENTE DE 58 AÑOS QUIEN CONSULTA POR QUE REFIERE PERSISTENCIA DE DOLOR EN RODILLA DERECHA, POSTERIOR A LEVANTARSE DE SILLA EN EL COLEGIO (REPORTADO COMO LABORAL) CONE ECOGRAFIA DEL 17/05/18 CAMBIOS DEGENERATIVOS FEMOROTIBIALES. HALLAZGOS COMPATIBLES CON LESION Y/O RUPTURA DE LA PORCION VISUALIZADA DEL CUERNO ANTERIOR Y PARTE MEDIA DEL MENISCO MEDIAL Y LATERAL, MODERADAC CIANTIDAD DE DERRAME ARTICULAR, CON OPCION DE INFILTRACION AL PROXIMO CONTROL, TTO CON ANALGESICOS Y TERAPIA FISICA. EN EL CONTROL DEL MES DE AGOSOTO, SE TOMA LA DECISION DE NO INFILTRAR Y ES ENVIADA A CIRUGIA DE COLUMNA, CON RECOMENDAICONES MEDICAS. PACIENTE REFIERE PERSISTE DOLOOR EN RODILLA, DIFICULTAD PARA LA MARCHA, MARCHA ANTALGICA, LE INICO DOLOR EN RODILLA IZQUIERDA POR ESFUERZO COMPENSATORIO.

ANTECEDENTES

Quirurgicos : CX QUISTE OVARIO IZO CX HALLUX VALGUS IZO - COLELAP EN 2/5/11
 Familiares : HERMANA CON CA MAMA FALLECIO Y OTRA CON QUISTES EN SENO
 Patologicos : RGE, DEFORMIDAD EN PIES MIGRAÑA ABSCESO AXILA IZQUIERDA, INSUFICIENCIA VENOSA, LESION DE MENISCO RODILLA DERECHA E IZQUIERDA, ARTROSIS DE RODILLA DERECHA, TRASTORNO ADPTATIVO
 Ginecológicos : M 13 AÑOS FUM:5/XI/2015 C:30 X 4 G0P0A0 CCV SE DA ORDEN 06 09 2018, MAMOGRAFIA PTE REPORTE
 Toxicológicos : FUMADORA 4 CIG/D DESDE LOS 35 AÑOS
 Alergicos : NO
 Farmacológicos : NEGATIVO
 Inmunológicos : ESQUEMA PAI COMPLETO
 Perinatales : NO REFIERE
 Sicosociales : DOCENTE DE PRIMARIA EN EL COLEGIO METROPOLITANO DEL SUR, SEDE SANTANA

Andrés Mauricio Sánchez H.
 Médico General
 C.M. 16806 - 06





DATOS DEL PACIENTE

Nombre LUCILA GUIZA RUEDA

Doc. CC 63282828

Edad 58 A

Tel. 3016098175

Ordenante DR NICOLÁS PRADA.

Empresa UNION TEMPORAL UT RED INTEGRADA

Examen RMN DE COLUMNA LUMBOSACRA SIMPLE

DATOS DEL ESTUDIO**MOTIVO DEL EXAMEN:**

Espondilolistesis.

TÉCNICA DEL EXAMEN:

Empleando varias secuencias de pulso se obtuvieron imágenes de la columna lumbosacra en el plano sagital y axial con tiempos de relajación T1 y T2.

RESULTADOS:

Se observa disminución de la altura e intensidad de señal de los discos intervertebrales L2-L3 y L3-L4, con pequeños abombamientos concéntricos del anillo fibroso posterior, los recesos laterales y forámenes de conjugación son amplios.

En el espacio L4-L5 hay pequeño abombamiento concéntrico del anillo fibroso posterior, hipertrofia de las apófisis unciformes y los ligamentos amarillos, que alcanzan un espesor hasta de 4.7 mm, con líquido en la interlínea articular.

Hay desplazamiento anterior del cuerpo vertebral de L5 con respecto a S1, de 10 mm, secundario a espondilolisis de la pars interarticular de forma bilateral. A este nivel hay estrechamiento del diámetro anteroposterior del canal que alcanza 5.6 mm. Se identifica aumento de la intensidad de la señal de las facetas articulares y de los músculos interespinosos.

El cono medular se inserta a la altura de L1.

Hay roces interespinosos desde L2 hasta S1.

Cambios de infiltración grasa en la musculatura paraespinal.

IMPRESION DIAGNOSTICA:

1. Espondilolisis con listesis grado II L5-S1 con estrechamiento del canal lumbar.
2. Cambios de osteoartritis de las facetas articulares de L4-L5 y L5-S1.
3. Roces interespinosos de los niveles lumbares descritos.





DATOS DEL PACIENTE

Nombre LUCILA GUIZA RUEDA

Doc. CC 63282828

Edad 58 A

Tel. 3016098175

Ordenante DR NICOLÁS PRADA.

Empresa UNION TEMPORAL UT RED INTEGRADA

Examen RMN DE COLUMNA LUMBOSACRA SIMPLE

Atentamente,

JUAN CARLOS MANTILLA SUAREZ

Especialista: RADIOLOGIA E IMAGENES DIAGNOST

Reg. Médico: 572

CARLOS ANDRES ARIAS DURAN

MEDICO SERVICIO RADIOLOGIA







MAGISTERIO REGION 7 CONTROL

63282828-00

0015830003888476

FECHA Y HORA INICIO : 09/11/18 16:50
NOMBRE : GUISA RUEDA LUCILA
DIRECCION : calle 146 n 22 - 256 int 1 apto 304
OCUPACION :
MUNICIPIO RESIDENCIA : FLORIDABLANCA
MUNICIPIO ZONIFICACION : FLORIDABLANCA

HORA FIN: 17:48:59
EDAD : 58 FECHA NAC. : 05/05/1960
TELEFONO : 6385110-
SEXO : FEMENINO
IDENTIFICACION : 63282828
HISTORIA CLINICA : 63282828-00

MOTIVO CONSULTA CONTROL

ENFERMEDAD ACTUAL :

PACIENTE EN MANEJO POR PSIQUIATRIA POR TRASTORNO ADAPTATIVO, MAS ESPONDILOLISTESIS EN COLUMNA VERTEBRAL CON VALROACION ORTOPEIDA DE COLUMNA DEL 1/11/2018 QUE REFIERE LISTEISS GRADO 2 L5-S1, SE PLANTEA MANEJO QUIRURGICO DESCOMPRESION MAS ARTRODESIS 360°, MANEJO QUIRURGICO. ADEMAS DESGARRO DE MENISCOS EN RODILLA DERECHA EN ACCIDENTE DE TRABAJO, ACTUALMENTE CON PROCESIO DE INCAPACIDAD.

ANTECEDENTES

Quirurgicos : CX QUISTE OVARIO IZQ CX HALLUX VALGUS IZQ - COLELAP EN 2/5/11
Familiares : HERMANA CON CA MAMA FALLECIO Y OTRA CON QUISTES EN SENO
Patologicos : RGE, DEFORMIDAD EN PIES MIGRAÑA ABSCESO AXILA IZQUIERDA , INSUFICIENCIA VENOSA, LESION DE MENISCOS RODILLA DERECHA E IZQUIERDA, ARTROSIS DE RODILLA DERECHA. TRASTORNO ADPTATIVO
Ginecológicos : M:13 AÑOS FUM:5/XI/2015 C:30 X 4 GOP0A0 CCV:SE DA ORDEN 06 09 2018, MAMOGRAFIA PTE REPORTE
Toxicológicos : FUMADORA 4 CIG/D DESDE LOS 35 AÑOS
Farmacológicos : NEGATIVO
Inmunológicos : ESQUEMA PAI COMPLETO
Perinatales : NO REFIERE
Sicosociales : DOCENTE DE PRIMARIA EN EL COLEGIO METROPOLITANO DEL SUR. SEDE SANTANA
Gestante No

EXAMEN FISICO

TA< 120,00 90,00>mmHg FC< 78,00>lat x min FR< 17,00>res x min Tem< 36,00>°C Peso< 65,00>Kgr Talla< 1,67>m IMC< 23,31>
Cabeza: CRÁNEO NORMOCEFALO, PINRAL, ESCLERAS ANICTERICAS SIN INYECCIÓN, CONJUNTIVAS ROSADAS, RINOSCOPIA NORMAL, MOH SIN LESIONES, NO PETEQUIAS PALATINAS, ÚVULA CENTRAL, OROFARINGE NORMAL, AMÍGDALAS NORMALES
Piel y Mucosas: NORMAL
Cuello : NORMAL
Torax : SIMÉTRICO EXPANSIBLE SIN SIGNOS DE DIFICULTAD RESPIRATORIA, RSCRS SIN SOPLOS. PULMONES BIEN VENTILADOS EN TODOS LOS CAMPOS SIN RUIDOS NI SOBREGREGADOS
Glan. Mamarias : NORMAL
Genitourinario : NORMAL
Mie. Sup e Inf. : NORMAL
Osteomuscular :: COLUMNA FELXION 50- EXT: 30 INCLINACION 30
Neurologico : NORMAL
Abdomen : BLANDO, DEPRESIBLE, RSIS + NORMALES, NO DOLOROSO A LA PALPACIÓN SUPERFICIAL NI PROFUNDA. NO PALPO MASAS, MEGALIAS NI SIGNOS DE IRRITACIÓN PERITONEAL
Aspecto General : PACIENTE INGRESA CAMINANDO POR SUS PROPIOS MEDIOS AL CONSULTORIO, EN ADECUADAS CONDICIONES GENERALES, ALERTA, ORIENTADO, AFEBRIL, HIDRATADO, COLABORA CON EL EXAMEN FISICO Y LA ENTREVISTA.

SALUD FAMILIAR

CICLO VITAL FAMILIAR

EDAD MEDIANA

Análisis Clínico :

PACIENTE CON PRESENCIA DE ESPONDILOLISTESIS PROGRAMADA PARA CIRUGIA CON TRASTORNO DE ADAPTACION, GASTRITIS CRÓNICA 2019

IMPRESION DIAGNOSTICA

Diagnóstico principal : M233 Otros trastornos de los meniscos
Tipo de diagnóstico : CONFIRMADO REPETIDO
Diagnóstico secundario 1 : M431 Espondilolistesis
Diagnóstico secundario 2 : F432 Trastornos de adaptación
Diagnóstico secundario 3 : K295 Gastritis crónica, no especificada



MAGISTERIO REGION 7
CONTROL

63282828-00

PLAN DE TRATAMIENTO
MANEJO PSIQUIATRIA
EDUCACION EN SALUD
INCAPACIDAD MEDICA

MEDICO : MIGUEL ANGEL VERTEL CAMACHO
MEDICINA DEL TRABAJO



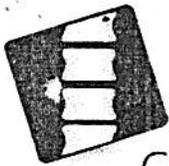

Nicolás Prada

Clínica de Columna
mínima invasión - endoscopia

PACIENTE :LUCILA GUISA RUEDA

Identificación: 63282828

Edad : 58 Años

EMPRESA :UT.RED INTEGRADA FOSCAL-CUB

HISTORIA CLINICA

Fecha de Consulta : 01/11/2018

Fecha de Impresión : 01/11/2018

MOTIVO DE CONSULTA

DOLOR PERMANENTE EN REGION LUMBAR QUE SE AGUDIZA CON EL DECUBITO SUPINO Y AL LEVANTARSE. DOLOR EN MIEMBROS INFERIORES CON SENSACION DE CALAMBRE POR CARA LATERAL.

ANTECEDENTES

ALERGICA A LA CODEINA. OOFORECTOMIA IZQUIERDA. CORRECCION HALLUX VALGUS IZQUEIRDAO, COLECISTECTOMIA.

EXAMEN FISICO

DOLOR LUMBAR CON LA FLEXION, EXTENSION Y LAS INCLINACIONES LATERALES. LIMITACION PARA LOS ARCOS DE MOVIMIENTO. NO SIGNOS DE COMPRESION RADICULAR NI DEFICIT NEUROLOGICO DE LOS MIEMBROS INFERIORES.

ANALISIS PLAN

RX SIMPLE LUMBAR EVDENCIA LISTESIS GRADO 2 L5,S1.
PACIENTE CON DOLOR LIMITANTE SECUNDARIO A LA LISTESIS. SE PLANTEA MANEJO QUIRURGICO DESCOMPRESION MAS ARTRODESIS 360° ALIF L5,S1.
SE SOLICITA RNM SIMPLE Y PROYECCIONES DINAMICAS DE COLUMNA LUMBAR PARA PLANEAMIENTO QUIRURGICO Y ENTREGAR ORDENES DE CIRUGIA.
CONTROL CON RESULTADOS.

DIAGNOSTICO(S)

DIAGNOSTICO 1:M431 ESPONDILOLISTESIS

TIPO DIAGNO. :2


Nicolás Prada M.D.
Clínica de Columna
mínima invasión - endoscopia
RM 2686-04
Clínica de Columna
mínima invasión - endoscopia
C.C. 79.948.248
RM 2686-04







**RADIOLOGOS ESPECIALIZADOS
DE BUCARAMANGA S.A.**
Líderes en Diagnóstico y Tratamiento por Imágenes

RADIOLOGOS ESPECIALIZADOS DE BUCARAMANGA S.A
NIT.800101728-9

Fecha y Hora de Transcripción

02-nov-18 11:22:29

Realizado: 02-nov-18

Orden: 57448617

Episodio: 3358953

Ep. Asoc:

DATOS DEL PACIENTE

Nombre LUCILA GUIZA RUEDA

Doc. CC 63282828

Edad 58 A

Tel. 3016098175

Ordenante DR. NICOLÁS PRADA

Empresa UNION TEMPORAL UT RED INTEGRADA

Examen RX DINÁMICAS DE COLUMNA LUMBOSACRA

DATOS DEL ESTUDIO

RESULTADOS:

Densidad ósea disminuida por osteoporosis.

Hay deslizamiento anterior de 12mm de L5 respecto a S1 que no varía con las proyecciones de flexión y extensión.

Los pedículos y apófisis no presentan otros cambios.

Los agujeros laterales están preservadas.

En partes blandas hay clips metálicos sobre el lecho vesicular.

Atentamente,

CARLOS ALFONSO REY GRAZ

Especialista: RADIOLOGIA E IMAGENES DIAGNOST

Reg. Médico: 11283



FIRMA ELECTRÓNICA

Fecha y Hora de Impresión 02 de Noviembre de 2018 a las 4:12 PM

CRA 24 N° 154-106 TA P5 MOD.15 CMCAL

Página 1 de 1





INFORME DE FISIOTERAPIA

USUARIO	Lucila Guiza	IDENTIFICACION	C.C. 63282828	
ENTIDAD	Avanzar	PROCEDIMIENTO REALIZADO	TERAPIA FÍSICA	
DIAGNÓSTICO MÉDICO	DESGARROS DE MENISCO, PRESENTE			
EVALUACIÓN INICIAL	FECHA	24	10	2018
<p>Paciente de género femenino de 58 años, con diagnostico medico de desgarro de menisco, presente, el cual es reportado en historia clínica. Quien ingresa al servicio de fisioterapia. A la valoración inicial la paciente se encuentra ubicada en tiempo, espacio y lugar; refiere dolor al movimiento de flexión y extensión de rodilla de 10/10, a la palpación 9/10 en cara lateral de la rodilla, y al reposo de 8/10 según EVA, a la valoración de la piel esta hidratada y normoelastica, coloración normal, con presencia de inflamación moderada en la parte posterior y lateral de la rodilla derecha, a la palpación presenta espasmos musculares moderados en isquiotibiales. Se evidencia limitación leve de los rangos del movimiento en flexión y extensión de rodilla con presencia de crepitaciones articulares, no se realiza valoración de fuerza muscular por presencia de dolor. En el examen de marcha no se observa alteración en las fases y subfases. La paciente es independiente para realizar las actividades de la vida diaria, sin embargo, presenta limitación en sus actividades recreativas debido al dolor.</p>				
PLAN DE TRATAMIENTO	<ul style="list-style-type: none">• Termoterapia (paquete caliente)• Crioterapia (paquete frio)• Electroterapia (TENS)• Agentes sonoros (Ultrasonido)• Masaje terapéutico• Estiramiento mantenido• Ejercicios activos asistidos.• Ejercicios isométricos			
EVALUACIÓN FINAL	FECHA	07	11	2018
<p>A la valoración fisioterapéutica final, usuaria refiere continuar con el dolor al movimiento de flexión y extensión de rodilla de 8/10, a la palpación 9/10 en cara lateral de la rodilla, y al reposo de 7/10 según EVA, disminución total de la inflamación en la parte posterior y lateral de la rodilla derecha, disminución de espasmos musculares en isquiotibiales. Se evidencia aumento de los rangos del movimiento en flexión y extensión de rodilla, persiste la crepitación articular, en cuanto a la valoración de fuerza muscular sigue sin realizarse debido al dolor. La paciente sigue presentando limitaciones para sus actividades de la vida diaria. Consultar con médico tratante para definir conducta a seguir.</p>				
REALIZADO POR	Julieth Charris C. Fisioterapeuta			

Julieth Charris C.
FISIOTERAPEUTA
C.C. 1.146.634.604
29 ENE 2019
GERENCIA DE INDEMNIZACIONES
RECIBIDO PARA ESTUDIO Y VERIFICACION NO IMPLICA ACEPTACION

FECHA Y HORA INICIO : 22/10/18 13:17
 NOMBRE : GUISA RUEDA LUCILA
 DIRECCION : calle 146 n 22 - 256 int 1 apto 304
 OCUPACION :
 MUNICIPIO RESIDENCIA : FLORIDABLANCA
 MUNICIPIO ZONIFICACION : FLORIDABLANCA

HORA FIN: 13:27:27
 EDAD : 58 FECHA NAC. : 05/05/1960
 TELEFONO : 6385110-
 SEXO : FEMENINO
 IDENTIFICACION : 63282828
 HISTORIA CLINICA : 63282828-00

MOTIVO CONSULTA

* PRA SABER SI TENGO LA BACTERIA *

ENFERMEDAD ACTUAL :

.PACINETE CON ANTECEDENT E DE H.PYLORI POSITIVA, YA RECIBIO MANEJO, PERO PERSISTE CON SINTOMAS DISPEPTICOS.

REVISION POR SISTEMAS

Tegumentario : NIEGA

ANTECEDENTES

Quirurgicos : CX QUISTE OVARIO IZQ CX HALLUX VALGUS IZQ - COLELAP EN 2/5/11

Familiares : HERMANA CON CA MAMA FALLECIO Y OTRA CON QUISTES EN SENO

Patológicos : RGE, DEFORMIDAD EN PIES MIGRAÑA ABSCESO AXILA IZQUIERDA , INSUFICIENCIA VENOSA, LESION DE MENISCOS RODILLA DERECHA E IZQUIERDA, ARTROSIS DE RODILLA DERECHA. TRASTORNO ADPTATIVO

Ginecológicos : M:13 AÑOS FUM:5/XI/2015 C:30 X 4 G0P0A0 CCV:SE DA ORDEN 06 09 2018, MAMOGRAFIA PTE REPORTE

Toxicológicos : FUMADORA 4 CIG/D DESDE LOS 35 AÑOS

Alergicos : NO

Farmacológicos : NEGATIVO

Inmunológicos : ESQUEMA PAI COMPLETO

Perinatales : NO REFIERE

Sicosociales : DOCENTE DE PRIMARIA EN EL COLEGIO METROPOLITANO DEL SUR. SEDE SANTANA

Gestante No

EXAMEN FISICO

TA< 120,00/ 90,00>mmHg FC<78,00>Lat x min FR< 17,00 >res x min Tem< 36,00>°C Peso< 65,00>kg Talla< 1,67>m IMC< 23,31>

Aspecto General : PACIENTE INGRESA CAMINANDO POR SUS PROPIOS MEDIOS AL CONSULTORIO. EN ADECUADAS CONDICIONES GENERALES. ALERTA. ORIENTADO, AFEBRIL, HIDRATADO. COLABORA CON EL EXAMEN FISICO Y LA ENTREVISTA.

Cabeza : CRÁNEO NORMOCEFALO, PINRAL, ESCLERAS ANICTERICAS SIN INYECCIÓN. CONJUNTIVAS ROSADAS, RINOSCOPIA NORMAL. MOH SIN LESIONES. NO PETEQUIAS PALATINAS. ÚVULA CENTRAL. OROFARINGE NORMAL. AMÍGDALAS NORMALES

Piel y Mucosas : NORMAL

Cuello : NORMAL

Torax : SIMÉTRICO EXPANSIBLE SIN SIGNOS DE DIFICULTAD RESPIRATORIA, RSCRS SIN SOPLOS. PULMONES BIEN VENTILADOS EN TODOS LOS CAMPOS SIN RUIDOS NI SOBREGREGADOS

Genito Urinario : NORMAL

Mie. Inf. y Sup. : NORMAL

Osteomuscular : NORMAL

Neurológico : NORMAL

Gland. Mamaria : NORMAL

Abdomen BLANDO, DEPRESIBLE, RSIS + NORMALES. NO DOLOROSO A LA PALPACIÓN SUPERFICIAL NI PROFUNDA. NI SIGNOS DE IRRITACIÓN PERITONEAL

ORL NORMAL

SALUD FAMILIAR

CICLO VITAL FAMILIAR

EDAD MEDIANA

Análisis Clínico PACIENTE CON H.PYLORI POSITIVA, CON PERSISTENCIA DE MANEJO. AL EXAMEN FISICO ESTABLE HEMODINAMICAMENTE. AFEBRIL. SIN SIRS, CIFRAS TENSIONALES EN RANGO DE NORMALIDAD, SE INDICA PRUEBA DE ALIENTO.

IMPRESION DIAGNOSTICA

Diagnóstico principal : K296 Otras gastritis

Tipo de diagnóstico : IMPRESION DIAGNOSTIC

PLAN DE TRATAMIENTO

PRUEBA DE ALIENTO (A MANO)





MAGISTERIO REGION 7
EVOLUCION

63282828-00

MEDICO : DIANA CRISTINA RIBERO MARTINEZ
 MEDICINA GENERAL



**RADIOLOGOS ESPECIALIZADOS
DE BUCARAMANGA S.A.**
Líderes en Diagnóstico y Tratamiento por Imágenes

RADIOLOGOS ESPECIALIZADOS DE BUCARAMANGA S.A
NIT.800101728-9

Fecha y Hora de Transcripción

19-oct-18 13:31:44

Realizado: 19-oct-18

Orden: 56216858

Episodio: 3335964

Ep. Asoc:

DATOS DEL PACIENTE

Nombre LUCILA GUISA RUEDA

Doc. CC 63282828

Edad 58 A

Tel. 3016098175

Ordenante DR. CRISTIAN DÍAZ GÓMEZ

Empresa UNION TEMPORAL UT RED INTEGRADA

Examen ECOGRAFÍA MAMARIA BILATERAL

DATOS DEL ESTUDIO

MOTIVO DEL EXAMEN:

Acude por nódulo de localización profunda de la mama derecha, en la mamografía del 18 de septiembre de 2018.

RESULTADOS:

Ambas mamas presentan un tejido glandular, de ecoestructura heterogénea.

En la mama derecha, hacia el cuadrante súpero-interno, en el eje de las 2-3 y a 3.0 cm de la areola, se identifica imagen quística simple, sin presencia de septos ni ecos en su interior, que mide 5.2 X 4.3 X 2.7 mm.

En el cuadrante ínfero-externo de la mama derecha, en el eje de las 7, a 1.0 cm de la areola y de localización profunda, se identifica imagen nodular, hipoecogénica, ovalada, de contornos levemente lobulados, con refracción de sus bordes, la cual mide 6.7 X 3.4 X 3.7 mm, correspondiente al nódulo descrito en el estudio mamográfico.

En la mama izquierda no se identificaron lesiones nodulares quísticas ni sólidas.

Estructura ductal de calibre normal bilateral.

Regiones axilares sin adenopatías, tejido accesorio ni masas.

Piel y tejido celular subcutáneo sin alteraciones.

IMPRESION DIAGNOSTICA:

1. Quiste simple en el cuadrante súpero-interno derecho, de aspecto benigno.

2. Nódulo hipoecogénico, de aspecto sólido, en el cuadrante ínfero-externo de la mama derecha, correspondiente a nódulo descrito en la mamografía.

BI-RADS 3. Probablemente benigno.

PLAN:

Se sugiere control ecográfico en 6 meses.





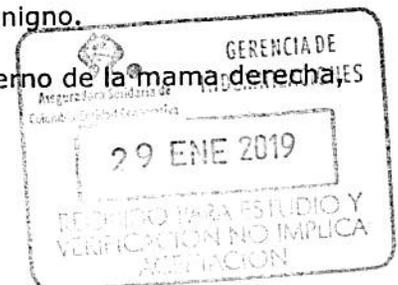

DATOS DEL PACIENTE

Nombre LUCILA GUISA RUEDA

Doc. CC 63282828

Edad 58 A

Tel. 3016098175

Ordenante DR. CRISTIAN DÍAZ GÓMEZ

Empresa UNION TEMPORAL UT RED INTEGRADA

Examen ECOGRAFÍA MAMARIA BILATERAL

Atentamente,

GLADYS PATRICIA CABALLERO DEGREGORI

Especialista: RADIOLOGIA E IMAGENES DIAGNOST

Reg. Médico: 253799





VGYAT UNION TEMPORAL 900461725-3	NOMBRES		LUCILA		
	APELLIDOS		GUISA RUEDA		
	DOCUMENTO/HIST		CC-63282828	2	
	EMPRESA		Fundacion Avanzar FOS.		
	SEXO	F	EDAD	58	
	FECHA		19/10/18 04:08 PM		
	SERVICIO		CONSULTA EXTERNA OFTALMOLOGIA		

HISTORIA CLINICA EVOLUCION

MOTIVO DE CONSULTA

CONTROL

ENFERMEDAD ACTUAL

PACIENTE ACUDE A CONTROL OFTALMOLOGICO

ANTECEDENTES

Medicos:

Quirurgicos:

Alergicos:

Medicamentos:

Oculares:

Familiares:

EXAMEN EXTERNO Y BIOMICROSCOPIA

AO: DERMATOCHALASIS, CONJUNTIVA CLARA, CORNEA TRANSPARENTE, CA FORMADA, PNCR

OD: CRISTALINO NO2NC2

OI: CRISTALINO CON OPACIDAD NUCLEAR DENSA

PRESION INTRA OCULAR

PIO OD:	12	PIO Oi:	12	4.08 PM	Aplanatica
DILATADO					
PIO OD:		PIO Oi:			

FONDO DE OJO

AO: EXC 0.3, MACULA SANA, RETINA ADHERIDA

ANALISIS

OJO SECO AO

CATARATA AO MAYOR OI

DIAGNOSTICO

Diagnostico 1: H049 TRASTORNO DEL APARATO LAGRIMAL NO ESPECIFICADO

AO

Diagnostico 2: H259 CATARATA SENIL NO ESPECIFICADA

AO

PLAN

CARMELOSA 0.5% 1 GOTTA CADA 3 HORAS EN AMBOS OJOS

SS OPTOMETRIA

CONTROL CON RESULTADOS (DILATAR AMBOS OJOS AL LLEGAR)

MEDICAMENTOS SOLICITADOS

CARMELOSA SODICA 0.5%

COLIRIO

Posologia: APLICAR 1 GOTTA CADA 3 HORAS EN AMBOS OJOS



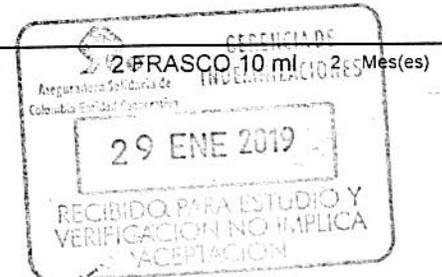

Luis Carlos Jaramillo Muñoz, Oftalmología, 683801

Firma Electronica: Nombres, Especialidad, Registro

Calle 155 A 23-09 URB EL BOSQUE Floridablanca-6386000 ext 2124

VGYAT UNION TEMPORAL 900461725-3	NOMBRES		LUCILA	
	APELLIDOS		GUISA RUEDA	
	DOCUMENTO/HIST		CC-63282828	2
	EMPRESA		Fundacion Avanzar FOS.	
	SEXO	F	EDAD	58
	FECHA		19/10/18 04:08 PM	
	SERVICIO		CONSULTA EXTERNA OFTALMOLOGIA	

HISTORIA CLINICA EVOLUCION

REMISIONES SOLICITADAS

SS OPTOMETRIA

Obsevaciones: -

CONTROL CON RESULTADOS (DILATAR AMBOS OJOS AL LLEGAR)

Obsevaciones: -


  FUNDACION OFTALMOLOGICA DE SANTANDER
 Dr. Luis Carlos Jaramillo Muñoz
 MD Residente Oftalmología

Luis Carlos Jaramillo Muñoz, Oftalmología, 683801

Firma Electronica: Nombres, Especialidad, Registro

Calle 155 A 23-09 URB EL BOSQUE Floridablanca-6386000 ext 2124



Te devuelve Tu Vida

CLINICA PSIQUIATRICA ISNOR
INSTITUTO DEL SISTEMA NERVIOSO DEL ORIENTE SA
Nit 800012323-8
CALLE 50 # 23-100 Tel 6432364
Bucaramanga, Colombia
Email: gerencia@clinicaisnor.com Web: www.clinicaisnor.com

CONSULTA EXTERNA

17/OCT/2018 09:27 A.M.

Paciente: GUIZA RUEDA LUCILA
CC: 63282828
Edad: 58
Entidad: CAPITACION-UNION TEMPORAL RED INTEGRADA FOSCAL-C
Página 1 de 2

Subjetivo: Comenta que al rector del colegio le inician proceso disciplinario en procuraduria.
Le dx fibromialgia, le inician ciclobenzaprina.
Examen Mental: E.M.: Porte cuidado, muestra interés en la consulta, alerta, orientada auto y alopsíquicamente, sin alteraciones de memoria, euprosexica, pensamiento sin alteraciones en curso o contenido, sin ideas de auto o heteroagresión; afecto modulado, sin tono predominante, resonante al discurso; sin alteraciones en sensopercepción, normobulica, normoquinético, inteligencia impresionaria promedio, eulalica, sin alteraciones en alimentación. Introspección presente, prospección en elaboración, juicio conservado.
Análisis: Manejo de síndrome doloroso se continua por parte de tratante, desde psiquiatría, se continua con manejo hipnótico. Control en tres meses.
Pisoceudcacion.
Plan: Continuar manejo con alprazolam control en tres meses.
Asistir a urgencias de psiquiatría en caso de presentar ideas de autolesión, ideas heteroagresivas, ansiedad incontrolable, reactivación o exacerbación de los síntomas por los cuales consulta en primera instancia. Si presenta algún síntoma físico que pueda asociar a la toma del tratamiento psicofarmacológico, asistir a urgencias en hospital general.
Recuerde que cualquier duda frente a su cuadro actual, perspectivas de tratamiento y medicación se resolverán con gusto durante la consulta.

Diagnosticos: Z566 OTROS PROBLEMAS DE TENSION FISICA O MENTAL RELACIONADAS CON EL TRABAJO

Table with 5 columns: Tratamiento, Medicamento, Dosis, Via Aplicación, Cant.
Row 1: 1, Alprazolam 0.5 mg una en la noche, 0-0-1, Via Oral, 30

Handwritten signature and stamp:
FRAN... GENA... DES...
psiquiatra
R.M. 15373/2013



1
2
3
4
5
6
7
8
9
10
11
12
13
14
15
16
17
18
19
20
21
22
23
24
25
26
27
28
29
30
31
32
33
34
35
36
37
38
39
40
41
42
43
44
45
46
47
48
49
50
51
52
53
54
55
56
57
58
59
60
61
62
63
64
65
66
67
68
69
70
71
72
73
74
75
76
77
78
79
80
81
82
83
84
85
86
87
88
89
90
91
92
93
94
95
96
97
98
99
100



Paciente
GUIZA RUEDA LUCILA

CC
63282828

Edad
58

Entidad
CAPITACION-UNIO. TEMPORAL RED INTEGRADA FOSCAL-C

RAFAEL EDUARDO BENAVIDES GELVEZ

R.M. 15373/2013

CC 1018422080 ESPECIALIDAD: PSIQUIATRIA

"UN MUNDO PARA VIVIR ES MUNDO PARA TODOS, POR ELLO CUIDA Y AMA NUESTRO MEDIO AMBIENTE

Rafael Benavides G.
RA: BENAVIDES
Psiquiatra
R.M. 15373/2013







MAGISTERIO REGION 7
CONTROL

63282828-00

0015830003863840

FECHA Y HORA INICIO : 10/10/18 16:54
NOMBRE : GUISA RUEDA LUCILA
DIRECCION : calle 146 n 22 - 256 int 1 apto 304
OCUPACION :
MUNICIPIO RESIDENCIA : FLORIDABLANCA
MUNICIPIO ZONIFICACION : FLORIDABLANCA

HORA FIN: 17:15:24
EDAD : 58 FECHA NAC. : 05/05/1960
TELEFONO : 6385110-
SEXO : FEMENINO
IDENTIFICACION : 63282828
HISTORIA CLINICA : 63282828-00

MOTIVO CONSULTA

CONTROL MEDICINA LABORAL

ENFERMEDAD ACTUAL :

PACIENTE DE 53 AÑOS CON DIAGNOSTICOS DE LESION DE MENISCOS DE RODILLA DERECHA, MAS LESION DE MENISCO EN RODILLA IZQUIERDA CON ECOGRAFIA DE RODILLA IZQUIERDA DEL 27/06/2018 QUE REPORTA: ALTERACION DE LA ECOGENICIDAD DEL MENISCO INTERNO QUE SE DEBE CORRELACIONAR CON LA CLINICA PARA DESCARTAR UNA LESION MENISCAL EN ESTA LOCALIZACION.
GASTRITIS CRONICA
REFLUJO GASTRICO SEVERO
FIBROMIALGIA, CON ENDOSCOPIA DEL 15/09/2018 REPORTA ESOFAGITIS GRADO A, REFLUJO DUODENOGASTRICO SEVERO, GASTROPATIA HEMORRAGICA DEL CUERPO PROXIMAL. PATOLOGIA REPORTA GASTRITIS CRONICA MODERADA CON ACTIVIDAD LEVE, NEGATIVO PARA DISPLASIA, HELICOBACTER PYLORI +++/+++

S/ SE HA SENTIDO REGULAR, CON DOLOR EPIGASTRICO TIPO ARDOR, CON SENSACION DE REFLUJO. NAUSEAS.

TRAE EXAMENES

EVDA 15/09/2018: ESOFAGITIS GRADO A, HIATO AMPLIO, REFLUJO DUODENOGASTRICO SEVERO, GASTROPATIA HEMORRAGICA.

BIOPSIA CON H. PYLORI +++/++++

ANTECEDENTES

Quirurgicos : CX QUISTE OVARIO IZQ CX HALLUX VALGUS IZQ - COLELAP EN 2/5/11

Familiares : HERMANA CON CA MAMA FALLECIO Y OTRA CON QUISTES EN SENO

Patologicos : RGE, DEFORMIDAD EN PIES MIGRAÑA ABSCESO AXILA IZQUIERDA, INSUFICIENCIA VENOSA, LESION DE MENISCOS RODILLA DERECHA E IZQUIERDA, ARTROSIS DE RODILLA DERECHA. TRASTORNO ADPTATIVO

Ginecológicos : M:13 AÑOS FUM:5/XI/2015 C:30 X 4 G0P0A0 CCV:SE DA ORDEN 06 09 2018, MAMOGRAFIA PTE REPORTE

Toxicológicos : FUMADORA 4 CIG/D DESDE LOS 35 AÑOS

Farmacológicos : NEGATIVO

Inmunológicos : ESQUEMA PAI COMPLETO

Perinatales : NO REFIERE

Sociales : DOCENTE DE PRIMARIA EN EL COLEGIO METROPOLITANO DEL SUR. SEDE SANTANA

Gestante No

EXAMEN FISICO

TA< 120,00 70,00>mmHg FC< 60,00>lat x min FR< 16,00>res x min Tem< 36,00>°C Peso< 65,00>Kgr Talla< 1,67>m IMC< 23,31>

Cabeza: NORMAL

Piel y Mucosas: NORMAL

Cuello : NORMAL

Torax : NORMAL

Glan. Mamarias NORMAL

Genitourinario : NORMAL

Mie. Sup e Inf. NORMAL

Osteomuscular :: NORMAL

Neurologico NORMAL

Abdomen : BLANDO, DOLOROSO EN EPIGASTRIO, NO SIGNOS DE IRRITACION PERITONEAL.

Aspecto General : BUEN ESTADO EGENERAL

SALUD FAMILIAR

CICLO VITAL FAMILIAR

EDAD MEDIANA

Análisis Clínico :

PACIENTE CON LESION DE MENISCOS RODILLAS BILATERAL, MAS TRASTORNO DE MENISCOS BILATERAL Y ESPONDILOLISTESIS, CON

MARCADA LIMITACION FUNCIONAL. SE PROCEDE A REALIZAR INCAPACIDAD MEDICA





MAGISTERIO REGION 7 CONTROL

63282828-00

IMPRESION DIAGNOSTICA

Diagnóstico principal : M233 Otros trastornos de los meniscos
Tipo de diagnóstico : CONFIRMADO REPETIDO
Diagnóstico secundario 1 : M431 Espondilolistesis
Diagnóstico secundario 2 : F432 Trastornos de adaptación
Diagnóstico secundario 3 : K295 Gastritis crónica, no especificada

PLAN DE TRATAMIENTO

MANEJO MEDICO

EDUCACION EN SALUD

INCAPACIDAD MEDICA

MEDICO : MIGUEL ANGEL VERTEL CAMACHO
MEDICINA DEL TRABAJO



**RADIOLOGOS ESPECIALIZADOS
DE BUCARAMANGA S.A.**
Líderes en Diagnóstico y Tratamiento por Imágenes

RADIOLOGOS ESPECIALIZADOS DE BUCARAMANGA S.A
NIT.800101728-9

Fecha y Hora de Transcripción

08-oct-18 09:08:34

Realizado: 05-oct-18

Orden: 55860971

Episodio: 3315198

Ep. Asoc:

DATOS DEL PACIENTE

Nombre LUCILA GUISA RUEDA

Doc. CC 63282828

Edad 58 A

Tel. 3016098175

Ordenante DR. ENRIQUE RUEDA PINILLA

Empresa UNION TEMPORAL UT RED INTEGRADA

Examen ECOGRAFIA PÉLVICA TRANSVAGINAL

DATOS DEL ESTUDIO

RESULTADOS:

Útero en antroversoflexión lateralizado hacia la derecha discretamente aumentado de tamaño, contornos lobulados. Mide 6.7x3.7x4.0 cm.

Miometrio heterogéneo por la presencia de algunas imágenes hipocogénicas de eco patrón heterogéneo que se localizan en el fondo uterino la de mayor tamaño hacia la cara anterior que mide 23x23.6x19.8 mm, otra en la cara posterior del cuerpo uterino que mide 15x18 mm, en relación con miomas intramurales.

La línea endometrial se muestra fina mide 2.9 mm.

El ovario izquierdo no fué visualizado por antecedente quirúrgico de Ooforectomía.

El ovario derecho se observa de tamaño normal y ecogenicidad conservada sin lesiones focales tipo quísticas ni sólidas ni folículos dominantes.

El ovario derecho mide 2.0x1.2x1.5 cm (volumen 2.1 cc).

No se observan colecciones en fondo de saco.

IMPRESION DIAGNOSTICA:

1. Útero aumentado de tamaño con signos de miomatosis uterina.
2. Estado post-Ooforectomía izquierda.

Atentamente,

GLADYS PATRICIA CABALLERO DEGREGORI

Especialista: RADIOLOGIA E IMAGENES DIAGNOST

Reg. Médico: 253799



FECHA Y HORA INICIO : 04/10/18 17:26
 NOMBRE : GUISA RUEDA LUCILA
 DIRECCION : calle 146 n 22 - 256 int 1 apto 304
 OCUPACION :
 MUNICIPIO RESIDENCIA FLORIDABLANCA
 MUNICIPIO ZONIFICACION FLORIDABLANCA

HORA FIN: 17:29:03 0040080003859077
 EDAD : 58 FECHA NAC. 05/05/1960
 TELEFONO : 6385110-
 SEXO : FEMENINO
 IDENTIFICACION : CC 63282828
 HISTORIA CLINICA 63282828-00

MOTIVO CONSULTA

GASTRITIS CRONICA
 ENFERMEDAD ACTUAL :
 PACIENTE DE 53 AÑOS CON DIAGNOSTICOS DE
 GASTRITIS CRONICA
 REFLUJO GASTRICO SEVERO
 FIBROMIALGIA

S/ SE HA SENTIDO REGULAR, CON DOLOR EPIGASTRICO TIPO ARDOR, CON SENSACION DE REFLUJO. NAUSEAS.

TRAE EXAMENES

EVDA 15/09/2018: ESOFAGITIS GRADO A, HIATO AMPLIO, REFLUJO DUODENOGASTRICO SEVERO, GASTROPATIA HEMORRAGICA.

BIOPSIA CON H. PYLORI ++/++++

ANTECEDENTES

Quirúrgicos : CX QUISTE OVARIO IZQ CX HALLUX VALGUS IZQ - COLELAP EN 2/5/11
 Familiares : HERMANA CON CA MAMA FALLECIO Y OTRA CON QUISTES EN SENO
 Patológicos : RGE, DEFORMIDAD EN PIES MIGRAÑA ABSCESO AXILA IZQUIERDA, INSUFICIENCIA VENOSA, LESION DE MENISCOS RODILLA DERECHA, ARTROSIS DE RODILLA DERECHA. TRASTORNO ADAPTATIVO
 Ginecológicos : M:13 AÑOS FUM:5/XI/2015 C:30 X 4 GOP0A0 CCV:SE DA ORDEN 06 09 2018, MAMOGRAFIA PTE
 Toxicológicos : FUMADORA 4 CIG/D DESDE LOS 35 AÑOS
 Alergicos : NO
 Farmacológicos : NEGATIVO
 Inmunológicos : ESQUEMA PAI COMPLETO
 Perinatales : NO REFIERE
 Sicosociales : DOCENTE DE PRIMARIA EN EL COLEGIO METROPOLITANO DEL SUR. SEDE SANTANA
 Gestante : No

EXAMEN FISICO

TA< 120,00/ 70,00>mmHg FC< 60,00>lat.x min FR< 16,00>res x min Tem< 36,00>°C Peso< 65,00>kg Talla< 1,67>m IMC< 23,31>

Aspecto General BUEN ESTADO GENERAL

Cabeza : NORMAL
 Ojos y Mucosas : NORMAL
 Oído : NORMAL
 Torax : NORMAL
 Genito Urinario : NORMAL
 Mie. Inf. y Sup. : NORMAL
 Osteomuscular : NORMAL
 Neurológico : NORMAL
 Abdomen : BLANDO, DOLOROSO EN EPIGASTRIO, NO SIGNOS DE IRRITACION PERITONEAL.
 Glan. mamarias : NORMAL
 ORL : NORMAL



SALUD FAMILIAR

CICLO VITAL FAMILIAR

EDAD MEDIANA

Análisis Clínico SE VALORA PACIENTE CON CUADRO DE ENFERMEDAD ACIDOPEPTICA, ACTUALMENTE YA EN TRATAMIENTO ERRADICADO SE CONTINUA IGUAL MANEJO. CONTROL EN 3 MESES. SE RECOMIENDA DISMINUIR CONSUMO DE AINES.



MAGISTERIO REGION 7
APERTURA

63282828-00

IMPRESION DIAGNÓSTICA

Diagnóstico principal : K295 Gastritis crónica, no especificada

Tipo de diagnóstico : CONFIRMADO REPETIDO

- PRESCRIPCION MEDICAMENTOS -

AMOXICILINA 500 MG TABLETA O CAPASULA

28 tomar una cada 12 horas, requiere completar dosis de 1 gramo cada

MEDICO : ARIEL FERNANDO FLOREZ RIAÑO
MEDICINA INTERNA



MAGISTERIO REGION 7
APERTURA

63282828-00

FECHA Y HORA INICIO : 04/10/18 17:26
NOMBRE : GUIZA RUEDA LUCILA
DIRECCION : calle 146 n 22 - 256 int 1 apto 304
OCUPACION :
MUNICIPIO RESIDENCIA FLORIDABLANCA
MUNICIPIO ZONIFICACION FLORIDABLANCA

HORA FIN: 17:29:03
EDAD : 58 FECHA NAC. 05/05/1960
TELEFONO : 6385110-
SEXO : FEMENINO
IDENTIFICACION : CC 63282828
HISTORIA CLINICA 63282828-00

MOTIVO CONSULTA

GASTRITIS CRONICA
ENFERMEDAD ACTUAL :
PACIENTE DE 53 AÑOS CON DIAGNOSTICOS DE
GASTRITIS CRONICA
REFLUJO GASTRICO SEVERO
FIBROMIALGIA

S/ SE HA SENTIDO REGULAR, CON DOLOR EPIGASTRICO TIPO ARDOR, CON SENSACION DE REFLUJO. NAUSEAS.

TRAE EXAMENES

EVDA 15/09/2018: ESOFAGITIS GRADO A, HIATO AMPLIO, REFLUJO DUODENOGASTRICO SEVERO, GASTROPATIA HEMORRAGICA.

BIOPSIA CON H. PYLORI ++/++++

ANTECEDENTES

- Quirúrgicos : CX QUISTE OVARIO IZQ CX HALLUX VALGUS IZQ - COLELAP EN 2/5/11
- Familiares : HERMANA CON CA MAMA FALLECIO Y OTRA CON QUISTES EN SENO
- Patológicos : RGE, DEFORMIDAD EN PIES MIGRAÑA ABSCESO AXILA IZQUIERDA, INSUFICIENCIA VENOSA, LESION DE MENISCOS ROD DERECHA, ARTROSIS DE RODILLA DERECHA. TRASTORNO ADPTATIVO
- Ginecológicos : M:13 AÑOS FUM:5/XI/2015 C:30 X 4 G0P0A0 CCV:SE DA ORDEN 06 09 2018, MAMOGRAFIA PTE REPORTE
- Toxicológicos : FUMADORA 4 CIG/D DESDE LOS 35 AÑOS
- Alergicos : NO
- Farmacológicos NEGATIVO
- Inmunológicos : ESQUEMA PAI COMPLETO
- Perinatales: NO REFIERE
- Sicosociales DOCENTE DE PRIMARIA EN EL COLEGIO METROPOLITANO DEL SUR. SEDE SANTANA
- Gestante No

EXAMEN FISICO

TA< 120,00/ 70,00>mmHg FC< 60,00>lat.x min FR< 16,00>res x min Tem< 36,00>°C Peso< 65,00>kg Talla< 1,67>m IMC< 23,31>

Aspecto General BUEN ESTADO GENERAL

- Cabeza : NORMAL
- Ojos y Mucosas : NORMAL
- Oído : NORMAL
- Orax : NORMAL
- Genito Urinario : NORMAL
- Mie. Inf. y Sup. : NORMAL
- Osteomuscular : NORMAL
- Neurológico : NORMAL
- Abdomen : BLANDO, DOLOROSO EN EPIGASTRIO, NO SIGNOS DE IRRITACION PERITONEAL.
- Glan. mamarias: NORMAL
- ORL : NORMAL

SALUD FAMILIAR

CICLO VITAL FAMILIAR

EDAD MEDIANA

Análisis Clínico SE VALORA PACIENTE CON CUADRO DE ENFERMEDAD ACIDOPEPTICA, ACTUALMENTE YA EN TRATAMIENTO ERRADICADO SE CONTINUA IGUAL MANEJO. CONTROL EN 3 MESES. SE RECOMIENDA DISMINUIR CONSUMO DE AINES.



RRptHisApe

Rad: 04-10-18
Control: 04-01-19



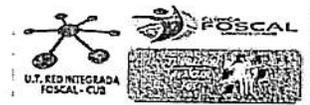

MAGISTERIO REGION 7
APERTURA

63282828-00

IMPRESION DIAGNÓSTICA

Diagnóstico principal : K295 Gastritis crónica, no especificada

Tipo de diagnóstico : CONFIRMADO REPETIDO

- PRESCRIPCION MEDICAMENTOS -

AMOXICILINA 500 MG TABLETA O CAPASULA

28 tomar una cada 12 horas, requiere completar dosis de 1 gramo cada

MEDICO : ARIEL FERNANDO FLOREZ RIAÑO
MEDICINA INTERNA



MAGISTERIO REGION 7
EVOLUCION

63282828-00

00376600038578C

FECHA Y HORA INICIO : 03/10/18 12:08
NOMBRE : GUISA RUEDA LUCILA
DIRECCION : calle 146 n 22 - 256 int 1 apto 304
OCUPACION :
MUNICIPIO RESIDENCIA : FLORIDABLANCA
MUNICIPIO ZONIFICACION : FLORIDABLANCA

HORA FIN: 12:22:04
EDAD: 58 FECHA NAC.: 05/05/1960
TELEFONO: 6385110-
SEXO: FEMENINO
IDENTIFICACION: 63282828
HISTORIA CLINICA: 63282828-00

MOTIVO CONSULTA

"DE FORZAR UNA PIERNA SINETO DOLOR EN LA OTRA "

ENFERMEDAD ACTUAL :

PACIENTE FEMEINEA A ADUTLA MEDIA ASISTE A CONSULTA POR CUADRO CLINICO DE 4 MESES DE EVOLUCION DADO POR DOLOR A NIVEL DE RODILLA IZQUIERDA, REFIERE HA TENIDO QUE APOYAR MUCHO ESA EXTREMIDAD POR DOLOR EN RODILLA DERECHA POR COMPROMISO MENISCAL, MOTVIO POR EL CUAL COSUTLA.

REVISION POR SISTEMAS

Tegumentario : NIEGA
Respiratorio : NIEGA
Cardiovascular : NIEGA
Digestivo : NIEGA
Genitourinario : NIEGA
Osteomuscular : NIEGA
Linfático : NIEGA
Endocrino : NIEGA
Neurologico : NIEGA
ORL NIEGA

ANTECEDENTES

Quirurgicos : CX QUISTE OVARIO IZQ CX HALLUX VALGUS IZQ - COLELAP EN 2/5/11
Familiares : HERMANA CON CA MAMA FALLECIO Y OTRA CON QUISTES EN SENO
Patológicos : RGE, DEFORMIDAD EN PIES MIGRAÑA ABSCESEO AXILA IZQUIERDA , INSUFICIENCIA VENOSA, LESION DE MENISCOS RODILLA DERECHA, ARTROSIS DE RODILLA DERECHA. TRASTORNO ADPTATIVO
Ginecológicos : M:13 AÑOS FUM:5/XI/2015 C:30 X 4 G0P0A0 CCV:SE DA ORDEN 06 09 2018, MAMOGRAFIA PTE REPORTE
Toxicológicos : FUMADORA 4 CIG/D DESDE LOS 35 AÑOS
Alergicos : NO
Farmacológicos : NEGATIVO
Inmunológicos : ESQUEMA PAI COMPLETO
Perinatales : NO REFIERE
Sociales : DOCENTE DE PRIMARIA EN EL COLEGIO METROPOLITANO DEL SUR. SEDE SANTANA
Gestante No

EXAMEN FISICO

TA< 120,00/ 80,00>mmHg FC<70,00>Lat x min FR< 20,00 >res x min Tem< 36,00>°C Peso< 1,00>kg Talla< 1,00>m IMC< 1,00>

Aspecto General : BUENE STADO GENERAL.
Cabeza : NORMAL
Piel y Mucosas : NORMAL
Cuello : MOVIL, SIN ADENOPATIAS.
Torax : RSCRS SIN SOPLOS, NOS SOBREGAREGADOS
Genito Urinario : NORMAL
Mie. Inf. y Sup. SMETRICAS, EUTROFICAS, NO EDEMA.
Osteomuscular : NORMAL
Neurológico : SIN DEFICIT SENSNTIVO NI MOTOR APARENTE.
Gland. Mamaria : NORMAL
Abdomen BLANDO, DEPRESIBLE, NO DOLOROSO A LA PALAPCION
ORL NORMAL

SALUD FAMILIAR

CICLO VITAL FAMILIAR

EDAD MEDIANA

Análisis Clínico PACIENTE FMEINEA A ADUTLA EMDIA CON LESION MENISCAL EN AMBAS RODILLAS, DOLOR MDOERADO, PARCIALMENTE LMITIANTE.





MAGISTERIO REGION 7 EVOLUCION

63282828-00

ENVIO A TERAPIA FISICA PARA REHABILITACION, YA SE ENCUNETRA EN MANEJO CON ORTOPOEDIA.

IMPRESION DIAGNOSTICA

Diagnóstico principal : S832 Desgarro de meniscos, presente

Tipo de diagnóstico : IMPRESION DIAGNOSTIC

Diagnóstico secundario 1 : M233 Otros trastornos de los meniscos

PLAN DE TRATAMIENTO

MANEJO SITNOAMTICO,S E DAN RECOMENDACIOENS GENERALES Y SIGNOS DE ALARMA.

- PRESCRIPCION MEDICAMENTOS -

ACETAMINOFEN 500 MG TABLETA

30 tomr 1 cada 6 hrs

NIMESULIDE TAB 100MG

15 tomar 1 cada dia.

MEDICO : CRISTIAN DIAZ GOMEZ
MEDICINA GENERAL



**RADIOLOGOS ESPECIALIZADOS
DE BUCARAMANGA S.A.**
Líderes en Diagnóstico y Tratamiento por Imágenes

RADIOLOGOS ESPECIALIZADOS DE BUCARAMANGA S.A
NIT.800101728-9

Fecha y Hora de Transcripción

28-sep-18 10:54:07

Realizado: 27-sep-18

Orden: 53896759

Episodio: 3299880

Ep. Asoc:

DATOS DEL PACIENTE

Nombre LUCILA GUIZA RUEDA **Doc. CC** 63282828 **Edad** 58 A **Tel.** 3016098175
Ordenante LIZETH TATIANA PINZON GONZALEZ **Empresa** UNION TEMPORAL UT RED INTEGRADA
Examen ECOGRAFIA ARTICULAR DE RODILLA IZQUIERDA

DATOS DEL ESTUDIO

MOTIVO DEL EXAMEN:

Dolor.

RESULTADOS:

Con transductor lineal de alta frecuencia se realiza exploración con movimientos activos y pasivos de la rodilla con los siguientes hallazgos:

El tendón cuadrícipital tiene espesor y ecogenicidad adecuada. Hay moderada cantidad de líquido en la bursa suprapatelar de la rodilla.

La tróclea femoral tiene aspecto ecográfico usual, su cortical ósea se encuentra íntegra y el aspecto del cartílago en ésta localización no presenta alteraciones.

Los retináculos patelares se encuentran íntegros.

El tendón patelar tiene ecogenicidad normal, sin evidencia de rupturas ni tendinosis.

En el compartimento medial de la rodilla el ligamento colateralmedial y el tendón de la pata de ganso no presentan alteraciones. Se observa leve alteración en la ecogenicidad del cuerpo y cuerno posterior del menisco sin evidencia de quistes paramenisciales o líquido en ésta localización.

El ligamento colateral lateral y la banda iliotibial no presentan signos de rupturas o tendinosis. No hay lesiones quísticas en el hueso poplíteo, especialmente en el receso gastronemio-semimembranoso.

IMPRESION DIAGNOSTICA:

1. Leve aumento en la cantidad de líquido intrarticular.
2. Alteración en la ecogenicidad del menisco interno que debe correlacionarse con la clínica para descartar una lesión meniscal en ésta localización.

Atentamente,

CATALINA DE VALENCIA DUQUE

Especialista: RADIOLOGIA E IMAGENES DIAGNOST

Reg. Médico: 24344097



FIRMA ELECTRÓNICA

Fecha y Hora de Impresión 28 de Septiembre de 2018 a las 10:57 AM

Página 1 de 1

Dr. Juan Trillos Vargas

Medicina Física y Rehabilitación
Universidad Javeriana
Hospital Militar Central
Universidad del Rosario



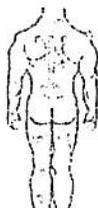

CLINICA DE DOLOR OSTEO MUSCULAR

- * Trastornos de Columna
- * Cuello - Espalda - Lumbago
- * Dolores Articulares
- * Manos dormidas - Osteoporosis

ELECTROMIOGRAFIA Y NEUROCONDUCCIÓN

HISTORIA CLÍNICA

Fecha: 27/09/2018 Hora Atención: 07:04 a. m. Entidad: AVANZAR MEDICO
 Nombre: LUCILA GUISA RUEDA Edad: 58 años Documento: 63282828
 Dirección: Teléfono: 3016098175 6949692
 Ocupación: DOCENTE Teléfono:
 Acompañante

Enfermedad Actual

PACIENTE CON DOLOR OSTEO MUSCULAR GENERALIZADO EN TODO EL CUERPO DE 4-5 MESES DE APARICION DE PREDOMINIO EN REGION CERVICAL, SE PRESENTA DE FORMA INTERMITENTE, TAMBIEN SE PRESENTA DURANTE LA NOCHE.

Antecedentes

Patológicos SE ENCUENTRA EN TRATAMIENTO POR PSIQUIATRIA POR ACOSO LABORAL EN EL TRABAJO

Examen Físico

Estado General: AL EXAMEN
 CIFOESCOLIOSIS DORSAL DERECHA
 COLUMNA CERVICAL: MOVILIDAD NORMAL
 PG: ARNOLD Y TRAPECIO MEDIO BILATERAL
 HOMBROS: MOVILIDAD NORMAL
 HOFFMAN: NEGATIVO
 COLUMNA LUMBAR: MOVILIDAD NORMAL
 LASSEGUE: NEGATIVO
 CADERAS: NORMALES
 ROT: NO AQUILES BILATERAL
 PG: NEGATIVO

Diagnósticos

Principal: M797 - FIBROMIALGIA

Conducta

CONTROL 6 MESES CON AUTORIZACION

Medicamentos

COBENZAPRINA X 15 MG CAPSULAS TOMAR 1 CAPSULA C/NOCHE X 3 MESES

DR. JUAN DE JESUS TRILLOS VARGAS
 MÉDICO FISIATRA
 A.M. 1982
 C.C. 33.806.302

JUAN DE JESUS TRILLOS VARGAS. RM-1982

Rad: 8 oct de 2018
 control 08-04-2019







MAGISTERIO REGION 7 EVOLUCION

63282828-00

00376600038482C

FECHA Y HORA INICIO : 21/09/18 11:51
NOMBRE : GUISA RUEDA LUCILA
DIRECCION : calle 146 n 22 - 256 int 1 apto 304
OCUPACION :
MUNICIPIO RESIDENCIA : FLORIDABLANCA
MUNICIPIO ZONIFICACION : FLORIDABLANCA

HORA FIN: 12:04:14
EDAD : 58 FECHA NAC. : 05/05/1960
TELEFONO : 6949692
SEXO : FEMENINO
IDENTIFICACION : 63282828
HISTORIA CLINICA : 63282828-00

MOTIVO CONSULTA

"VENGO A TRAER RESULTADO DE MAMOGRAFIA"

ENFERMEDAD ACTUAL :

PACIENTE FEMENINA A ADULTA MEDIA ASSITE A CONSULTA CON REPROTE DE MAMOGRAFIA DEL 18/09/2018 DONDE SE APRECIA IMAGEN NODULAR DE MARGENES CIRCUNSCRITOS, EN LOCALIZACION PROFUNDA DE LA MAMA DERECHA, BIRADS 0.

REVISION POR SISTEMAS

Tegumentario : NIEGA
Respiratorio : NIEGA
Cardiovascular : NIEGA
Digestivo : NIEGA
Genitourinario : NIEGA
Osteomuscular : NIEGA
Linfático : NIEGA
Endocrino : NIEGA
Neurologico : NIEGA
ORL : NIEGA

ANTECEDENTES

Quirurgicos : CX QUISTE OVARIO IZQ CX HALLUX VALGUS IZQ - COLELAP EN 2/5/11
Familiares : HERMANA CON CA MAMA FALLECIO Y OTRA CON QUISTES EN SENO
Patológicos : RGE, DEFORMIDAD EN PIES MIGRAÑA ABSCESO AXILA IZQUIERDA , INSUFICIENCIA VENOSA, LESION DE MENISCOS RODILLA DERECHA, ARTROSIS DE RODILLA DERECHA. TRASTORNO ADPTATIVO
Ginecológicos : M:13 AÑOS FUM:5/XI/2015 C:30 X 4 G0P0A0 CCV:SE DA ORDEN 06 09 2018, MAMOGRAFIA PTE REPORTE
Toxicológicos : FUMADORA 4 CIG/D DESDE LOS 35 AÑOS
Alergicos : NO
Farmacológicos : NEGATIVO
Inmunológicos : ESQUEMA PAI COMPLETO
Perinatales : NO REFIERE
Sicosociales : DOCENTE DE PRIMARIA EN EL COLEGIO METROPOLITANO DEL SUR. SEDE SANTANA
Prestante : No

EXAMEN FISICO

TA< 120,00/ 80,00>mmHg FC<70,00>Lat x min FR< 20,00 >res x min Tem< 36,00>°C Peso< 67,50>kg Talla< 1,55>m IMC< 28,10>

Aspecto General : BUEN ESTADO GENERAL.
Cabeza : NORMAL
Piel y Mucosas : NORMAL
Cuello : MOVIL, SIN ADENOPATIAS.
Torax : RSCRS SIN SOPLOS, NO SOBREGAREGADOS
Genito Urinario : NORMAL
Mie. Inf. y Sup. : SIMETRCIAS, EUTROFICAS, NO EDEMA
Osteomuscular : NORMAL
Neurólogo : SIN DEFICIT SENSNTIVO NI MOTMOR APARENTE.
Gland. Mamaria : NORMAL
Abdomen : BLANDO, DEPRESIBLE, NO DOLOROSO A LA PALAPCION
ORL : NORMAL

SALUD FAMILIAR

CICLO VITAL FAMILIAR

EDAD MEDIANA

Análisis Clínico : PACEITNE FEMEIENA A ADULTA MEDIA CON CUADRO CLINICO DECRITO, EN EL MOMENTO DEL EXAMEN FISICO SIN HALLAZGOS RELEVANTES, TIENE MAMOGRAFIA RECIENTE BIRADS 0, POR LO CUAL ES IMPORTANTE REALIZAR ECOGRAFIA PARA PODER CLASIFICAR





MAGISTERIO REGION 7 EVOLUCION

63282828-00

LESIONES, SE ENTREGA ORDEN Y SE CITA A CONTROL CON RESULTADOS.

IMPRESION DIAGNOSTICA

Diagnóstico principal : R92X Hallazgos anormales en diagnóstico por imagen de la mama
Tipo de diagnóstico : IMPRESION DIAGNOSTIC

PLAN DE TRATAMIENTO

SE INDICA TOMA DE MAMOGRAFIA.

- PROCEDIMIENTOS DIAGNÓSTICOS -

881201 ULTRASONOGRAFIA DIAGNOSTICA DE MAMA, CON TRANSDUCTOR DE 7 MHZ O MAS

MEDICO : CRISTIAN DIAZ GOMEZ
MEDICINA GENERAL

INFORME DE PATOLOGÍA QUIRÚRGICA

No. Quirúrgico: B-18-04750
Doctor(a): JESSICA MARIA MENDEZ VIVAS
Paciente: LUCILA GUISA RUEDA
Identificación: CC 63282828
Síntomas: Sin datos.
Diagnóstico
Clínico: K297

Fecha Entrada: 21/09/2018
Fecha Salida: 26/09/2018
Edad: 58 Años
Sexo: F

DESCRIPCIÓN MACROSCÓPICA

En formol y rotulado "biopsia cuerpo y antro", se reciben 3 fragmentos irregulares de tejido el mayor mide 0,4x0,2 cm y el menor de 0,2x0,2 cm de color amarillo claro de consistencia blanda, se procesa todo en un bloque.

DESCRIPCIÓN MICROSCÓPICA

Los cortes muestran fragmentos de mucosa gástrica con edema, congestión vascular de la lámina propia, hay moderado aflujo leucocitario mixto de predominio linfoplasmocitario dispuesto en patrón nodular y se asocia a *H. pylori*.

No hay metaplasia, displasia, atrofia, ni malignidad en el tejido estudiado.

DIAGNÓSTICO

Estómago, antro, cuerpo, endoscopia, biopsia:

- GASTRITIS CRÓNICA MODERADA CON ACTIVIDAD LEVE.
- NEGATIVO PARA DISPLASIA.
- NO SE IDENTIFICA METAPLASIA INTESTINAL, NI ATROFIA GLANDULAR.
- HELICOBACTER PYLORI: ++/+++.

COMENTARIOS

Ver descripciones.

Carlos A. Cortes B.
Médico Patólogo







**RADIOLOGOS ESPECIALIZADOS
DE BUCARAMANGA S.A.**

Líderes en Diagnóstico y Tratamiento por Imágenes

RADIOLOGOS ESPECIALIZADOS DE BUCARAMANGA S.A
NIT.800101728-9

Fecha y Hora de Transcripción

18-sep-18 16:12:42

Realizado: 18-sep-18

Orden: 55669690

Episodio: 3284117

Ep. Asoc:

DATOS DEL PACIENTE

Nombre LUCILA GUISA RUEDA

Doc. CC 63282828

Edad 58 A

Tel. 3016098175

Ordenante CRISTIAN DIAZ

Empresa UNION TEMPORAL UT RED INTEGRADA

Examen MAMOGRAFIA BILATERAL

DATOS DEL ESTUDIO

RESULTADOS:

El tejido mamario glandular es heterogéneamente denso.

En la proyección céfalocaudal derecha, de localización profunda, se observa una imagen nodular, de densidad intermedia, ovalada, de márgenes circunscritos que mide 5mm de diámetro mayor y no se evidencia en la proyección oblicua medio-lateral.

Se observan ganglios axilares bilaterales.

El contorno cutáneo no presenta alteraciones.

No se identifican lesiones espiculadas.

IMPRESION DIAGNOSTICA:

1-Imagen nodular de márgenes circunscritos, en localización profunda de la mama derecha.

No dispongo de estudios previos para realizar su comparación.

BI-RADS 0.

PLAN:

Se sugiere realizar ecografia mamaria complementaria.

Atentamente,

NATALIA JARAMILLO BOTERO

Especialista: RADIOLOGIA E IMAGENES DIAGNOST

Reg. Médico: 9174



FIRMA ELECTRÓNICA

Fecha y Hora de Impresión 18 de Septiembre de 2018 a las 4:15 PM

Página 1 de 1





CIED
CENTRO INTEGRADO DE ENDOSCOPIA DIGESTIVA

"Los mejores expertos en la ciudad peruana"
www.ildetecca.com

**70-ESOFAGOGASTRODUODENOSCOPIA (EGD)
CON BIOPSIA CERRADA SOD**



UN SERVICIO

ILDETECCA

IDENTIFICACIÓN: CC 63282828

FECHA: 2018-09-15 12:10:00

PACIENTE: LUCILA GUISA RUEDA

SEXO: F

EDAD: 58 años, 4 meses

ENTIDAD: UNION TEMPORAL UT. RED INTEGRADA FOSCAL-CUB

NUMERO AUTORIZACION:

MOTIVO DE LA CONSULTA:



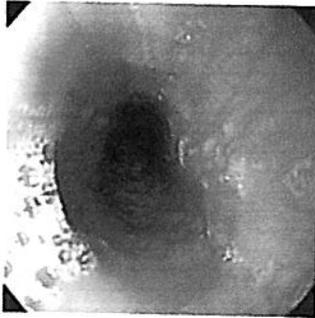

ESOFAGO



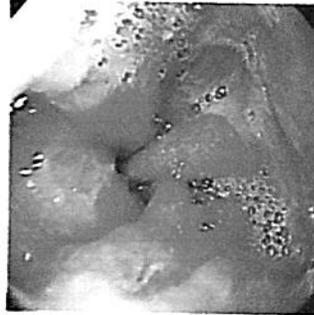

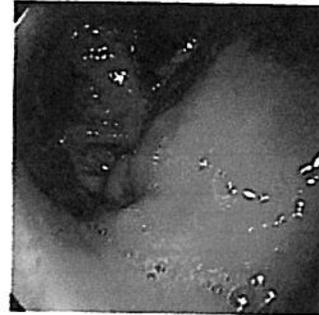

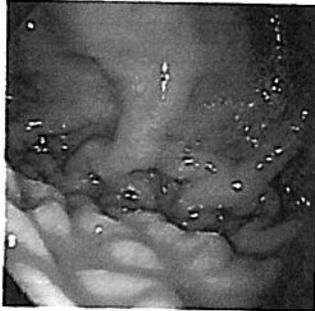

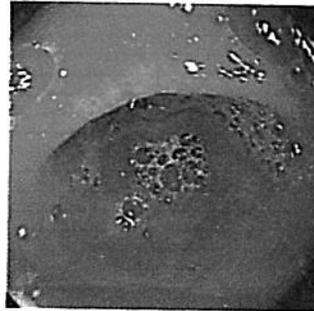

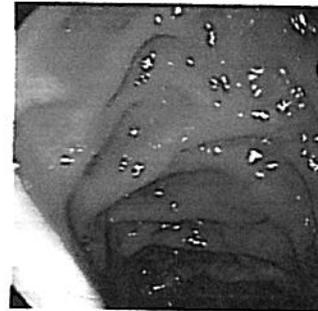

Se verifican interacciones medicamentosas antes de iniciar el procedimiento. Sedación titulada por anestesiólogo (Dr Carlos Nass). Bien tolerada por paciente.

ESÓFAGO: con contenido biliar escaso el cual se aspira, tercio distal de esófago con erosión menor a 5 mm. UEG a los 35 cms de arcada dental, impronta diafragmática a los 36 cms.

ESTOMAGO: Se observa abundante contenido biliar. mucosa de fundus y cuerpo proximal con pliegues engrosados algunos de ellos con hematina en su superficie, cuerpo y antro mucosa congestiva. Se toma biopsia de cuerpo y antro para estudio histología. Píloro céntrico permeable.

BULBO Y DUODENO: Calibre, peristalsis y distensibilidad conservada. Mucosa normal.

DIAGNOSTICO:

1. ESOFAGITIS GRADO A SEGÚN LOS ÁNGELES
2. HIATO AMPLIO
3. REFLUJO DUODENOGASTRICO SEVERO
4. GASTROPATIA HEMORRAGICA DE CUERPO PROXIMAL

Observaciones: Después del procedimiento se entregan recomendaciones generales y se explican signos de alarma.

JESSICA MARIA MENDEZ VIVAS
GASTROENTEROLOGIA Y ENDOSCOPIA DIGESTIVA
R.M 681314

D: YFB



EN FOSCAL

Torre B Piso 4 Módulo 40
Tel: 6386180 - 6380805
6321515 - 3183491568

SEDE BOLARQUI

Avenida González Valencia 55 B 10
Piso 7 Teléfono 318 261 88 82 - 647
00 07 - 632 15 15

SEDE EL PRADO

Calle 36 No. 33- 45 Tel. 632 1515
Bucaramanga





CIED
CENTRO INTEGRAL DE ENDOSCOPIA DIGESTIVA
Instituto Colombiano de Endoscopia Digestiva
www.cied.com.co

ORDEN DE SERVICIOS



UN SERVICIO

ILDETECSA

DOCUMENTO: CC No. 63282828
NOMBRE: LUCILA GUISA RUEDA
ENTIDAD: UNION TEMPORAL UT. RED INTEGRADA FOSCAL-CUB

FECHA: 2018-09-15 12:11:00
EDAD: 58 Años, 4 Meses

SERVICIO:

DIAGNOSTICO PRINCIPAL:

DIAGNOSTICO RELACIONADO:

COD. CUPS	DESCRIPCIÓN	OBSERVACIONES
898101	ESTUDIO DE COLORACION BASICA EN BIOPSIA	BX CUERPO Y ANTRO

D: yfb

JESSICA MARIA MENDEZ VIVAS
GASTROENTEROLOGIA Y ENDOSCOPIA DIGESTIVA
R.M 681314

EN FOSCAL
Torre B Piso 4 Módulo 40
Tel: 6386180 - 6380805
6321515 - 3183491568

SEDE BOLARQUI
Avenida González Valencia 55 B 10
Piso 7 Teléfono 318 261 88 82 - 647
00 07 - 632 15 15

SEDE EL PRADO
Calle 36 No. 33- 45 Tel. 632 1515
Bucaramanga







MAGISTERIO REGION 7 CONTROL

63282828-00

0015830003839579

FECHA Y HORA INICIO : 10/09/18 16:45
 NOMBRE : GUIZA RUEDA LUCILA
 DIRECCION : calle 146 n 22 - 256 int 1 apto 304
 OCUPACION :
 MUNICIPIO RESIDENCIA : FLORIDABLANCA
 MUNICIPIO ZONIFICACION : FLORIDABLANCA

HORA FIN: 17:03:30
 EDAD : 58 FECHA NAC. : 05/05/1960
 TELEFONO : 6949692
 SEXO : FEMENINO
 IDENTIFICACION : 63282828
 HISTORIA CLINICA : 63282828-00

MOTIVO CONSULTA

CONTROL MEDICINA LABORAL.

ENFERMEDAD ACTUAL :

PACIENTE CON PRESENCIA DE LESION EN RODILLA CON DAÑO DE MENISCOS, ACUDE CON RX DE COLUMNA LUMBOSACRA DEL 02/03/2018N QUE REPORTA DESLIZAMIENTO ANTERIOR DE L5-S1 DE 10MM CON ESPONDILOLISTESIS DE LA PARS INTERARTICULARIS DE L5, SE APRECIA HIPERTROFIA FACETARIA L4-L5 Y L5-S1, ESCOTISIS LUMBAR DE CONVEXIDAD IZQUIERDA SIN DESBALANCAE PELVICO MARCHA CON COJERA, DOLOR EN COLUMNA LUMBAR DE INTENSIDAD VALORADA POR FISIATRIA Y CIRUGIA DE COLUMNA.

ANTECEDENTES

Quirurgicos : CX QUISTE OVARIO IZO CX HALLUX VALGUS IZO - COLECIAP EN 2/5/11
 Familiares : HERMANA CON CA MAMA FALLECIO Y OTRA CON QUISTES EN SENO
 Patologicos : RGE, DEFORMIDAD EN PIES MICRAÑA ESCOSES A LA IZQUIERDA, INSUFICIENCIA VENOSA, LESION DE MENISCOS RODILLA DERECHA, ARTROSIS DE RODILLA DE DERECHA TRASTORNO ADAPTATIVO
 Ginecológicos : M 13 AÑOS FUM:5X1/2015 G3P3A0 CCV SE DA ORDEN 06 09 2018. MAMOGRAFIA PTE REPORTE
 Toxicológicos : FUMADORA 4 CIG/D DESDE LOS 35 AÑOS
 Farmacológicos : NEGATIVO
 Inmunológicos : ESQUEMA PAI COMPLETO
 Perinatales : NO REFIERE
 Sicosociales: DOCENTE DE PRIMARIA EN EL COLEGIO METROPOLITANO DEL SUR. SEDE SANTANA
 Gestante No

EXAMEN FISICO

TA < 120,00 / 80,00 mmHg FC < 84,00 lat x min FR < 20,00 res x min Tem < 36,50 > °C Peso < 66,00 > Kgr Talla < 1,54 > m IMC < 27,83 >
 Cabeza: NORMOCEFALO PUPILAS ISOCORICAS NORMOREACTIVAS
 Piel y Mucosas: NORMAL
 Cuello: MOVIL SIN MASAS
 Torax: CARDIOPULMONAR NORMAL
 Glan. Mamarias: NORMALES
 Genitourinario: NORMAL
 Mie. Sup e Inf.: EUTROFICO SSINE DEMAS
 Osteomuscular: NORMAL
 Neurologico: SIN DEFICIT
 Abdomen: BKLANDO SIN ASAS

Aspecto General: CONCIENTE HIDRATADA ORIENTADA

SALUD FAMILIAR

CICLO VITAL FAMILIAR

EDAD MEDIANA

Análisis Clínico :

PACIENTE CON LESION EN RODILLA DERECHA, DOLOR LUMBAR POR ESPONDILOLISTESIS, MAS TRASTORNO ADAPTATIVO, PACIETNE CON LIMITACIONES PARA LOS DESPLAZAMIENTOS SE GENERA PORROGA DE CAPACIDAD MEDICA PENDIENTE VALORACION CIRUGIA DE COLUMNA MAS FISIATRIA

IMPRESION DIAGNOSTICA

Diagnóstico principal : M233 Otros trastornos de los meniscos
 Tipo de diagnóstico : CONFIRMADO REPETIDO
 Diagnóstico secundario 1 : M431 Espondilolistesis
 Diagnóstico secundario 2 : F432 Trastornos de adaptación

PLAN DE TRATAMIENTO

CONTROL FISIATRIA CIRUGIA DE COLUMNA

EDUCACION EN SALUD

INCAPACIDAD MEDICA





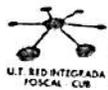

MAGISTERIO REGION 7
CONTROL

63282828-00

MEDICO :

MIGUEL ANGEL VERTEL CAMACHO
MEDICINA DEL TRABAJO

FECHA Y HORA INICIO : 06/09/18 18:46 HORA FIN: 19:00:46 003097000383724
 NOMBRE : GUISA RUEDA LUCILA EDAD : 58 FECHA NAC. : 05/05/1960
 DIRECCION : calle 146 n 22 - 256 int 1 apto 304 TELEFONO : 6949692
 OCUPACION : SEXO : FEMENINO
 MUNICIPIO RESIDENCIA : FLORIDABLANCA IDENTIFICACION : 63282828
 MUNICIPIO ZONIFICACION : FLORIDABLANCA HISTORIA CLINICA : 63282828-00

MOTIVO CONSULTA

UNA RESEQUEZADA EN LOS OJOS Y ME BAJAN LAGRIMAS A TODA HORA

ENFERMEDAD ACTUAL :

ASISTE POR CUADRO DE 6 MESES DE EVOLUCION PROGRESIVO CON ARDOR OCULAR BILATERAL CON EPIFORA CONTINUA Y SECRECION ESCASA PURULENTO

REVISION POR SISTEMAS

Tegumentario : NO REFIERE
 Respiratorio : NO REFIERE
 Cardiovascular : NO REFIERE
 Digestivo : NO REFIERE
 Genitourinario : NO REFIERE
 Osteomuscular : NO REFIERE
 Linfático : NO REFIERE
 Endocrino : NO REFIERE
 Neurológico : NO REFIERE
 ORL : NO REFIERE

ANTECEDENTES

Quirúrgicos : CX QUISTE OVARIO IZQ CX HALLUX VALGUS IZQ - COLELAP EN 2/5/11
 Familiares : HERMANA CON CA MAMA FALLECIO Y OTRA CON QUISTES EN SENO
 Patológicos : RGE, DEFORMIDAD EN PIES MIGRAÑA ABSCESO AXILA IZQUIERDA, INSUFICIENCIA VENOSA, LESION DE MENISCOS RODILLA DERECHA, ARTROSIS DE RODILLA DERECHA.
 Ginecológicos : M:13 AÑOS FUM:5/XI/2015 C:30 X 4 G0P0A0 CCV:SE DA ORDEN 06 09 2018, MAMOGRAFIA PTE REPORTE
 Toxicológicos : FUMADORA 4 CIG/D DESDE LOS 35 AÑOS
 Alergicos : CODEINA
 Farmacológicos : NEGATIVO
 Inmunológicos : ESQUEMA PAI COMPLETO
 Perinatales : NO REFIERE
 Sociosociales : DOCENTE DE PRIMARIA EN EL COLEGIO METROPOLITANO DEL SUR. SEDE SANTANA
 Constante : No

EXAMEN FISICO

TA< 120,00/ 80,00>mmHg FC< 34,00>Lat x min FR< 20,00 >res x min Tem< 36,50>°C Peso< 66,00>kg Talla< 1,54>m IMC< 27,83>

Aspecto General : CONCIENTE HIDRATADA ORIENTADA
 Cabeza : NORMOCEFALO PUPILAS ISOCORICAS NORMOREACTIVAS
 Piel y Mucosas : NORMAL
 Cuello : MOVIL SIN MASAS
 Torax : CARDIOPULMONAR NORNAL
 Genito Urinario : NORNAL
 Mie. Inf. y Sup. : EUTROFICO SSINE DEMAS
 Osteomuscular : NORMAL
 Neurológico : SIN DEFICIT
 Gland. Mamaria : NORMALES
 Abdomen : BKLANDO SIN ASAS
 ORL : NORMAL



SALUD FAMILIAR

CICLO VITAL FAMILIAR

EDAD MEDIANA

Análisis Clínico PTE CON CUADRO DE EPIFORA CONTINUA SENSACION DE OJO SECO Y CATARATA BILATERAL



MAGISTERIO REGION 7 EVOLUCION

63282828-00

IMPRESION DIAGNOSTICA

Diagnóstico principal : H268 Otras formas e especificadas de catarata

Tipo de diagnóstico : IMPRESION DIAGNOSTIC

Diagnóstico secundario 1 : M350 Síndrome seco [Sjögren]

PLAN DE TRATAMIENTO
REMITO A OFTALMOLOGIA

EDUCACION EN SALUD
CONTROL SEGUN EVOLUCION SE EXPLICAN SIGNOS DE ALARMA

-REMITIDO A : OFTALMOLOGIA

MEDICO : LUZ AMANDA CARI OZO COPEZO
MEDICINA GENERAL



MAGISTERIO REGION 7
EVOLUCION

63282828-00

003766000383411

FECHA Y HORA INICIO : 03/09/18 12:01
NOMBRE : GUISA RUEDA LUCILA
DIRECCION : calle 146 n 22 - 256 int 1 apto 304
OCUPACION :
MUNICIPIO RESIDENCIA : FLORIDABLANCA
MUNICIPIO ZONIFICACION : FLORIDABLANCA

HORA FIN: 12:12:05
EDAD : 58 FECHA NAC. : 05/05/1960
TELEFONO : 6949692
SEXO : FEMENINO
IDENTIFICACION : 63282828
HISTORIA CLINICA : 63282828-00

MOTIVO CONSULTA
"TENGO UN PROBLEMITA"

ENFERMEDAD ACTUAL :

PACIENTE FEMENINA ADULTA MEDIA CON ANTECEDENTES DE CA DE MAMA EN FAMILIA, CONSULTA POR CUADRO CLINICO DE 3 MESES DE EVOLUCION CARACTERIZADO POR DOLOR Y EDEMA EN CARA LATERAL DE MAMA IZQUIERDA, MOTIVO POR EL CUAL CONSULTA, REFIERE EN EL 2015 ULTIMA MAMOGRAFIA NORMAL.

REVISION POR SISTEMAS

Tegumentario : NIEGA
Respiratorio : NIEGA
Cardiovascular : NIEGA
Digestivo : NIEGA
Urologico : NIEGA
Osteomuscular : NIEGA
Linfático : NIEGA
Endocrino : NIEGA
Neurologico : NIEGA
ORL : NIEGA

ANTECEDENTES

Quirurgicos : CX QUISTE OVARIO IZQ CX HALLUX VALGUS IZQ - COLELAP EN 2/5/11
Familiares : HERMANA CON CA MAMA FALLECIO Y OTRA CON QUISTES EN SENO
Patológicos : RGE, DEFORMIDAD EN PIES MIGRAÑA ABSCESO AXILA IZQUIERDA, INSUFICIENCIA VENOSA, LESION DE MENISCOS RODILLA DERECHA, ARTROSIS DE RODILLA DERECHA.
Ginecológicos : M:13 AÑOS FUM:5/XI/2015 C:30 X 4 G0P0A0 CCV:2009
Toxicológicos : FUMADORA 4 CIG/D DESDE LOS 35 AÑOS
Alergicos : NO
Farmacológicos : NEGATIVO
Inmunológicos : COMPLETAS
Perinatales : NO REFIERE
Sociales : DOCENTE DE PRIMARIA EN EL COLEGIO METROPOLITANO DEL SUR. SEDE SANTANA
Constante : No

EXAMEN FISICO

TA< 120,00/ 80,00>mmHg FC<70,00>Lat x min FR< 20,00 >res x min Tem< 36,00>°C Peso< 1,00>kg Talla< 1,00>m IMC< 1,00>
Aspecto General : BUEN ESTADO GENERAL.
Cabeza : NORMAL
Piel y Mucosas : NORMAL
Cuello : MOVIL, SIN ADENOPATIAS.
Torax : RSCRS SIN SOPLOS, NO SSBREAGREGADOS
Genito Urinario : NORMAL
Mie. Inf. y Sup. : SIMETRICAS, EUTROFICAS, NO EDEMA
Osteomuscular : NORMAL
Neurológico : SIN DEFICIT SENSITIVO NI MOTOR APARENTE.
Gland. Mamaria : NORMAL
Abdomen : BLANDO, DEPRESIBLE, NO DOLOROSO A LA PALPACION
ORL : NORMAL

SALUD FAMILIAR

CICLO VITAL FAMILIAR

EDAD MEDIANA

Análisis Clínico : PACIENTE FEMENINA ADULTA MEDIA CONSULTA POR CUADRO CLINICO DESCRITO, EN EL MOMENTO A NIVEL SUPERIOR DE CUADRANTE SUPERIOR DE MAMA IZQUIERDA SE APRECIA SENSACION DE MASA DE APROXIMADAMENTE 4 CM DE DIAMETRO, DOLOROSA A LA





MAGISTERIO REGION 7 EVOLUCION

63282828-00

PALPACION, PRO LO CUAL DADA ANTECEDENTE DE CA DE MAMARIA FAMILIAR, INDICO TOMA DE MAMOGRAFIA Y CONTROL CON RESULTADO.

IMPRESION DIAGNOSTICA

Diagnóstico principal : Z123 Examen de pesquisa especifico para tumor de la mama
Tipo de diagnóstico : IMPRESION DIAGNOSTIC

Diagnóstico secundario 1 : N645 Otros signos y síntomas relativos a la mama

PLAN DE TRATAMIENTO

TOMA DE MAMOGRAFIA Y CONTROL
- PROCEDIMIENTOS DIAGNÓSTICOS -
876802 MAMOGRAFIA, BILATERAL

MEDICO : CRISTIAN DIAZ GOMEZ
MEDICINA GENERAL

PATOLOGIA Y CITOLOGIA S.A.S.

Su laboratorio de confianza y con tecnología de punta
 Clínica Foscal Internacional - CM Carlos Ardila Lulle - Centro de Especialistas
 6399989 - 6430244 - 6575132- 3142053415
 Bucaramanga Colombia



PACIENTE: LUCILA GUISA RUEDA		937	EDAD: 58	Nº. 1800136070
MATERIAL PARA EL ESTUDIO: UNION TEMPORAL RED INTEGRADA FOSCAL - CUB - CITOLOGÍA CERVICAL				DIA MES AÑO 1 9 2018
ORDENADO POR EL DOCTOR / EMPRESA:		EMAIL:		
CARNET:	DOC.: 63282828	TEL.: 6949692	FECHA RECIBIDO: 01/09/2018	

RESULTADO CITOLOGÍA CERVICAL		BETHESDA 2011	
A. LECTURA PARA CÉLULAS ESCAMOSAS <input checked="" type="radio"/> NEGATIVO PARA LESIÓN INTRAEPITELIAL Y MALIGNIDAD <input type="radio"/> ASCUS: CELULAS ESCAMOSAS ATÍPICAS DE SIGNIFICADO INDETERMINADO <input type="radio"/> ASCH: CELULAS ATÍPICAS DE SIGNIFICADO INDETERMINADO SIN PODER EXCLUIR HSIL <input type="radio"/> LESIÓN INTRAEPITELIAL DE BAJO GRADO(LSIL) (NIC I) CAMBIOS POR VPH <input type="radio"/> LESIÓN INTRAEPITELIAL DE ALTO GRADO (HSIL) (NIC II - III) Y Ca. In SITU <input type="radio"/> POSITIVO PARA CÉLULAS MALIGNAS		B. CLASIFICACIÓN MICROBIANA <input checked="" type="radio"/> BACILO DE DODERLEIN ++ <input type="radio"/> FLORA COCOBACILAR <input type="radio"/> TRICOMONAS <input type="radio"/> CANDIDAS (MONILIAS) <input type="radio"/> VAGINOSIS BACTERIANA <input type="radio"/> HERPES <input type="radio"/> ACTINOMICES	
C. LECTURA PARA CELULAS GLANDULARES <input type="radio"/> AUSENCIA DE CÉLULAS ENDOCERVICALES <input type="radio"/> CÉLULAS ENDOCERVICALES / ENDOMETRIALES ATÍPICAS (NOS) <input type="radio"/> CÉLULAS ENDOCERVICALES / ENDOMETRIALES SOSPECHOSAS DE MALIGNIDAD <input type="radio"/> ADENOCARCINOMA IN SITU <input type="radio"/> ADENOCARCINOMA INVASOR		D. LEUCOCITOS, HISTIOCITOS, HEMATÍES <input checked="" type="radio"/> LEUCOCITOS + <input type="radio"/> HEMATÍES <input type="radio"/> HISTIOCITOS* <input type="radio"/> LINFOCITOS	
CÉLULAS ENDOMETRIALES (40 AÑOS O MAS) <input type="radio"/>			
SATISFACTORIO PARA EVALUACIÓN: <input checked="" type="radio"/>			
INSATISFACTORIO PARA EVALUACIÓN POR: <input type="radio"/> HEMORRAGIA <input type="radio"/> SOLO EXUDADO INFLAMATORIO <input type="radio"/> MALA PRESERVACIÓN			
CAMBIOS REACTIVOS SECUNDARIOS A: <input type="radio"/> INFLAMACIÓN <input type="radio"/> DIU <input type="radio"/> ATROFIA <input type="radio"/> RADIOTERAPIA			
OBSERVACIONES: Las células epiteliales escamosas son normales.			
  KLEBER REMIGIO ZAMORA CABRERA Especialidad: MEDICO PATÓLOGO CC: 138401 RM: 1974		  GERENCIA DE INDEMNIZACIONES 29 ENE 2019 RECIBIDO PARA ESTUDIO Y VERIFICACION NO IMPLICA RESPONSABILIDAD	
		EDWIN CABALLERO VALEGA Especialidad: CITÓLOGO CC: 72430810 RM: 621-16	



FECHA Y HORA INICIO : 21/08/18 13:21
 NOMBRE : GUISA RUEDA LUCILA
 DIRECCION : calle 146 n 22 - 256 int 1 apto 304
 OCUPACION :
 MUNICIPIO RESIDENCIA : FLORIDABLANCA
 MUNICIPIO ZONIFICACION : FLORIDABLANCA

HORA FIN: 13:35:47
 EDAD : 58 FECHA NAC. : 05/05/1960
 TELEFONO : 6949692
 SEXO : FEMENINO
 IDENTIFICACION : 63282828
 HISTORIA CLINICA : 63282828-00

MOTIVO CONSULTA

"SIGO CON GASTRITIS"

ENFERMEDAD ACTUAL :

PACIENTE REFIERE CLINICA DE APROX 20 DIAS DE EVOLUCION DE DOLOR EPIGASTRICO, ASISTIO A CONSULTA PRIORITARIA HACE 1 SEMANA DONDE SE INDICÓ MANEJO CON IBP Y ANTIACIDOS, PERO REFIERE QUE EL DOLOR A PERSISTIDO A PESAR DE USO DE MEDICAMENTO. POR LO CUAL CONSULTA.

REVISION POR SISTEMAS

Tegumentario : NIEGA
 Respiratorio : NIEGA
 Cardiovascular : NIEGA
 Digestivo : NIEGA
 Genitourinario : NIEGA
 Osteomuscular : NIEGA
 Linfático : NIEGA
 Endocrino : NIEGA
 Neurológico : NIEGA
 ORL : NIEGA

ANTECEDENTES

Quirúrgicos : CX QUISTE OVARIO IZQ CX HALLUX VALGUS IZQ - COLELAP EN 2/5/11
 Familiares : HERMANA CON CA MAMA FALLECIO Y OTRA CON QUISTES EN SENO
 Patológicos : RGE, DEFORMIDAD EN PIES MIGRAÑA ABSCESO AXILA IZQUIERDA, INSUFICIENCIA VENOSA, LESION DE MENISCOS RODILLA DERECHA, ARTROSIS DE RODILLA DERECHA.
 Ginecológicos : M:13 AÑOS FUM:5/XI/2015 C:30 X 4 G0P0A0 CCV:2009
 Toxicológicos : FUMADORA 4 CIG/D DESDE LOS 35 AÑOS
 Alergicos : NO
 Farmacológicos : NEGATIVO
 Inmunológicos : COMPLETAS
 Perinatales : NO REFIERE
 Sicosociales : DOCENTE DE PRIMARIA EN EL COLEGIO METROPOLITANO DEL SUR. SEDE SANTANA
 Constante : No

EXAMEN FISICO

TA< 120,00/ 70,00>mmHg FC<71,00>Lat x min FR< 174,00 >res x min Tem< 36,00>°C Peso< 60,00>kg Talla< 1,60>m IMC< 23,44>

Aspecto General : PACIENTE INGRESA CAMINANDO POR SUS PROPIOS MEDIOS AL CONSULTORIO, EN ADECUADAS CONDICIONES GENERALES, ALERTA, ORIENTADO, AFEBRIL, HIDRATADO, COLABORA CON EL EXAMEN FISICO Y LA ENTREVISTA.

Cabeza : CRÁNEO NORMOCEFALO, PINRAL CON MOV OC CONSERVADOS, ESCLERAS ANICTERICAS SIN INYECCIÓN, CONJUNTIVAS ROSADAS, RINOSCOPIA NORMAL, MOH SIN LESIONES, NO PETEQUIAS PALATINAS, ÚVULA CENTRAL, OROFARINGE NORMAL, AMÍGDALAS NORMALES

Piel y Mucosas : NORMAL

Cuello : NORMAL

Torax : SIMÉTRICO EXPANSIBLE SIN SIGNOS DE DIFICULTAD RESPIRATORIA, RSCRS SIN SOPLOS. PULMONES BIEN VENTILADOS EN TODOS LOS CAMPOS SIN RUIDOS NI SOBREGREGADOS

Genito Urinario : NORMAL

Mie. Inf. y Sup. : NORMAL

Osteomuscular : NORMAL

Neurológico : NO DEFICIT NEUROLÓGICO NI FOCALIZACION. FUERZA PROX/DIS 5/5 Y SENSIBILIDAD SIMETRICAS. ROT BIPATELAR III/IV. PROPIOCEPCION CONSERVADA. NO DÉFICIT DE PARES CRANIEANOS.

Gland. Mamaria : NORMAL

Abdomen : BLANDO, DEPRESIBLE, SIN CIRCULACIÓN COLATERAL, RISIS + NORMALES, ONDA ASCÍTICA -, DOLOROSO A LA PALPACIÓN PROFUNDA DE EPIGASTRIO, NO PALPO MASAS, MEGALIAS NI SIGNOS DE IRRITACIÓN PERITONEAL

ORL : NORMAL





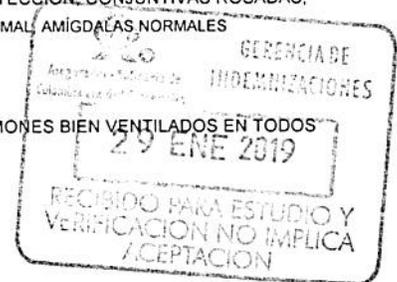

MAGISTERIO REGION 7
EVOLUCION

63282828-00

SALUD FAMILIAR

CICLO VITAL FAMILIAR

EDAD MEDIANA

Análisis Clínico PACIENTE REFIERE CLÍNICA DE APROX 20 DIAS DE EVOLUCION DE DOLOR EPIGASTRICO, ASISTIO A CONSULTA PRIORITARIA HACE 1 SEMANA DONDE SE INDICÓ MANEJO CON IBP Y ANTIACIDOS PERO REFIERE QUE EL DOLOR A PERSISTIDO A PESAR DE USO DE MEDICAMENTO. POR LO CUAL CONSULTA. AL EXAMEN FISICO ESTABLE HEMODINAMICAMENTE, AFEBRIL, SIN SIRS, CIFRAS TENSIONALES EN RANGO DE NORMALIDAD CON DOLOR EPIGASTRICO A LA PALPACION

IMPRESION DIAGNOSTICA

Diagnóstico principal : K296 Otras gastritis

Tipo de diagnóstico : IMPRESION DIAGNOSTIC

Diagnóstico secundario 1 : R101 Dolor abdominal localizado en parte superior

Diagnóstico secundario 2 : K30X Dispepsia

PLAN DE TRATAMIENTO
DIETA BAJA EN IRRITANTES,

EDUCACION EN SALUD
SS/ EVDA, CONTROL CON EXAMNES

MEDICO : DIANA CRISTINA RIBERO MARTINEZ
MEDICINA GENERAL



MAGISTERIO REGION 7 ORDEN DE PROCEDIMIENTOS

Orden Nro. : 0206374816 Fecha de Expedición : 21/08/2018 Fecha de Autorización: 21/08/2018
 Usuario : 63282828-00 GUISA RUEDA LUCILA Edad : 58 Identificación : CC 63282828
 Dirección Res. : calle 146 n 22 - 256 int 1 apto 304 Teléfono : 6949692 Municipio : FLORIDABLANCA
 Solicitado por : DIANA CRISTINA RIBERO MARTINEZ MEDICINA GENERAL
 Ordenado a : FUNDACION ILDETECSA Dir. : CENTRO MED. ARDILA LULLE TORRE E Tel. : 6380805
 PYP : RECOBRO
 CONTRATO : MAGISTERIO REGION 7 RANGO : 0 TIPO: COTIZANTE



CÓDIGO DESCRIPCIÓN	Niv.	Valor	CANT.
441302 ESOFAGOGASTRODUODENOSCOPIA [EGD] CON O SIN BIOPSIA			1

Diagnósticos : K297 Gastritis, no especificada
 Observaciones : FO 21/08/2018 / SUJETO AUDITORIA MEDICA

004075 DIANA CRISTINA RIBERO MARTINEZ
 Firma y Sello del Médico

GUISA RUEDA LUCILA
 Firma y cedula usuario (Una vez recibido el servicio)

Vigencia 30 días calendario a partir de la fecha de autorización de la boleta original por el medico
 Vigencia 30 días calendario a partir de la fecha de autorización de la boleta original por el medico
 Señor proveedor la casilla observaciones no es válida para el suministro de medicamentos o servicios
 Señor proveedor la casilla observaciones no es válida para el suministro de medicamentos o servicios

Digitado : DMORENO Digitación: 21/08/18 16:25 Impreso : DMORENO Estación: FCAAUT01 Fecha: 23/08/2018 Página: 1/1







MAGISTERIO REGION 7
APERTURA

63282828-00

FECHA Y HORA INICIO : 14/08/18 13:01
NOMBRE : GUISA RUEDA LUCILA
DIRECCION : calle 146 n 22 - 256 int 1 apto 304
OCUPACION :
MUNICIPIO RESIDENCIA FLORIDABLANCA
MUNICIPIO ZONIFICACION FLORIDABLANCA

HORA FIN: 13:23:56
EDAD : 58 FECHA NAC. 05/05/1960
TELEFONO : 6949692
SEXO : FEMENINO
IDENTIFICACION : CC 63282828
HISTORIA CLINICA 63282828-00

MOTIVO CONSULTA

" UN DOLOR EN LA BOCA DEL ESTOMAGO "

ENFERMEDAD ACTUAL :

PACIENTE DE 58 AÑOS CON CLINICA DE 8 DIAS DE EVOLUCION DE DOLOR EN EPIGASTRICO TIPO URENTE, NAUSEAS Y EMESIS EN UNA OCACION SIN SANGRE. POR LO CUAL CONSULTA. REFIERE EPISODIO PREVIO HACE MUCHOS AÑOS, CON REMISION.

REVISION POR SISTEMAS

Tegumentario : NIEGA
Respiratorio : NIEGA
Cardiovascular : NIEGA
Digestivo : NIEGA
Genitourinario : NIEGA
Osteomuscular : NIEGA
Respiratorio : NIEGA
Endocrino : NIEGA
Neurológico : NIEGA
ORL : NIEGA

ANTECEDENTES

Quirurgicos : CX QUISTE OVARIO IZQ CX HALLUX VALGUS IZQ - COLELAP EN 2/5/11
Familiares : HERMANA CON CA MAMA FALLECIO Y OTRA CON QUISTES EN SENO
Patologicos : RGE, DEFORMIDAD EN PIES MIGRAÑA ABSCESO AXILA IZQUIERDA , INSUFICIENCIA VENOSA, LESION DE MENISCOS ROD DERECHA, ARTROSIS DE RODILLA DERECHA.
Ginecológicos : M:13 AÑOS FUM:5/XI/2015 C:30 X 4 GOP0A0 CCV:2009
Toxicológicos : FUMADORA 4 CIG/D DESDE LOS 35 AÑOS
Alergicos : NIEGA ALERGIAS MEDCAMENTOSAS
Farmacológicos : NEGATIVO
Inmunológicos : COMPLETAS
Perinatales : NO REFIERE
Sicosociales : DOCENTE DE PRIMARIA EN EL COLEGIO METROPOLITANO DEL SUR. SEDE SANTANA
Gestante No

EXAMEN FISICO

TA< 120,00/ 80,00>mmHg FC< 64,00>lat.x min FR< 18,00>res x min Tem< 36,00>°C Peso< 60,00>kg Talla< 1,60>m IMC< 23,44>
Aspecto General PACIENTE INGRESA CAMINANDO POR SUS PROPIOS MEDIOS AL CONSULTORIO, EN ADECUADAS CONDICIONES GENERAL ORIENTADO, AFEBRIL, HIDRATADO, COLABORA CON EL EXAMEN FISICO Y LA ENTREVISTA.
Cabeza : CRÁNEO NORMOCEFALO, PINRAL CON MOV OC CONSERVADOS, ESCLERAS ANICTERICAS SIN INYECCIÓN, CONJUNTIVAS RINOSCOPIA NORMAL, MOH SIN LESIONES, NO PETEQUIAS PALATINAS, ÚVULA CENTRAL, OROFARINGE NORMAL, AMÍGDA
Piel y Mucosas : NORMAL
Cuello : NORMAL
Torax : SIMÉTRICO EXPANSIBLE SIN SIGNOS DE DIFICULTAD RESPIRATORIA, RSCRS SIN SOPLOS. PULMONES BIEN VENTILADOS LOS CAMPOS SIN RUIDOS NI SOBREGREGADOS
Genito Urinario : NORMAL
Mie. Inf. y Sup. : NORMAL
Osteomuscular : NORMAL
Neurológico : NO DEFICIT NEUROLÓGICO NI FOCALIZACION. FUERZA PROX/DIS 5/5 Y SENSIBILIDAD SIMÉTRICAS. ROT BIPATELAR III/IV. PROPIOCEPCION CONSERVADA. NO DÉFICIT DE PARES CRANEANOS.
Abdomen : BLANDO, DEPRESIBLE, SIN CIRCULACIÓN COLATERAL, RSIS + NORMALES, ONDA ASCÍTICA -, NO DOLOROSO A LA PALPACION SUPERFICIAL NI PROFUNDA. NO PALPO MASAS, MEGALIAS NI SIGNOS DE IRRITACIÓN PERITONEAL
Glan. mamarias: NORMAL





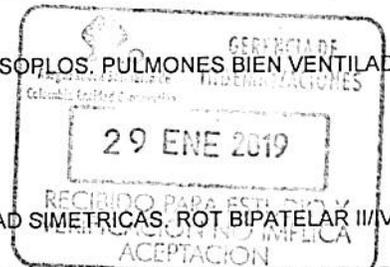

**RADIOLOGOS ESPECIALIZADOS
DE BUCARAMANGA S.A.**
Líderes en Diagnóstico y Tratamiento por Imágenes

RADIOLOGOS ESPECIALIZADOS DE BUCARAMANGA S.A
NIT.800101728-9

Fecha y Hora de Transcripción

03-ago-18 11:33:16

Realizado: 02-ago-18

Orden: 54745451

Episodio: 3209069

Ep. Asoc:

DATOS DEL PACIENTE

Nombre LUCILA GUIZA RUEDA

Doc. CC 63282828

Edad 58 A

Tel. 6385110-301609

Ordenante DRA. SANDRA L. PÉREZ F.

Empresa UNION TEMPORAL UT RED INTEGRADA

Examen RX DE COLUMNA LUMBOSACRA AP Y LATERAL

DATOS DEL ESTUDIO

RESULTADOS:

Hay un deslizamiento anterior de 1.7 cm de L5/S1, con espondilolisis de la pars interarticularis de L5.

Se aprecia hipertrofia facetaria L4-L5 y L5-S1.

Se identifica marcada disminución de la mineralización ósea.

La altura de los cuerpos vertebrales y la amplitud de los otros espacios intervertebrales no presentan alteraciones.

Se aprecia disminución de L5-S1.

Se evidencia una desviación escoliótica dorsolumbar de convexidad izquierda, sib desbalance pélvico.

Reparos metálicos en el hipocondrio derecho.

Atentamente,

DIEGO MAURICIO ARIZA REMOLINA

Especialista: RADIOLOGIA E IMAGENES DIAGNOST

Reg. Médico: 14002

FIRMA ELECTRÓNICA

Fecha y Hora de Impresión 03 de Agosto de 2018 a las 4:21 PM

Página 1 de 1





Juvenilaguisa o yandoo...
30.6098175



MAGISTERIO REGION 7
REFERENCIA Y CONTRAREFERENCIA

REFERENCIA Y CONTRAREFERENCIA	
Fecha	30 JUL 2018
Doc usuario	63282828
Especialidad	Fisiatria
Recibio	PAOLA CASTRO

HISTORIA CLINICA : 63282828-00
DE : SANDRA LISETH PEREZ FERNANDEZ
PARA : 386 MEDICINA FISICA Y REHABILITACION
NOMBRE : GUISA RUEDA LUCILA
IDENTIFICACION : CC 63282828 EDAD : 58

FECHA : 30/07/18
ZONIFICACION : FLORIDABLANCA
TIPO DE CONSULTA : CONSULTA EXTERNA

MOTIVO INTERCONSULTA
PACIENTE CON DOLOR MUSCULAR Y ARTRALGIAS GENERALIZADAS. REPORTE DE PARACLINICO CON VSG LIGERO AUMENTO. TERAPIA FISICA INTEGRAL SIN MEJORIA NOTORIA POSERIOR A FINALIZAR, EN EL MOMENTO DOLOR PREDOMINIO EN REGION LUMBAR Y GLUTEO BILATERAL.

RESUMEN DE HISTORIA CLINICA

ENFERMEDAD ACTUAL :
PACIENTE CON REPROTE DE PARACLINICOS: 24/07/2018 VSG: 52 FR: MENOR DE 16 TSH: 0.941 T4L: 1.01.

ANTECEDENTES

Quirurgicos : CX QUISTE OVARIO IZQ CX HALLUX VALGUS IZQ - COLELAP EN 2/5/11

Familiares : HERMANA CON CA MAMA FALLECIO Y OTRA CON QUISTES EN SENO

Patologicos : RGE, DEFORMIDAD EN PIES MIGRAÑA ABSCESO AXILA IZQUIERDA , INSUFICIENCIA VENOSA, LESION DE MENISCOS RODILLA DERECHA, ARTROSIS DE RODILLA DERECHA.

Ginecológicos : M:13 AÑOS FUM:5/XI/2015 C:30 X 4 G0P0A0 CCV:2009

Toxicológicos : FUMADORA 4 CIG/D DESDE LOS 35 AÑOS

Farmacológicos : NEGATIVO

Inmunologicos : COMPLETAS

Perinatales : NO REFIERE

Sicosociales : DOCENTE DE PRIMARIA EN EL COLEGIO METROPOLITANO DEL SUR. SEDE SANTANA

Sandra L. Perez Fernandez
Médica Cirujana
Universidad Nacional
R.M. 1049524225

EXAMEN FISICO :
TA < 120,00/ 80,00 > mm Hg FC < 70,00 > Lat. x Min. FR < 18,00 > Res.x Min. Tem < 36,00 > °C Peso < 67,00 > Kgr Talla < 1,55 > m IMC < 27,89

Cabeza : NORMOCEFALO PUPILAS ISOCORICAS REACTIVAS

Neurológico: ALERTA ORIENTADA SIN DEFICIT MOTOR NI SENSITIVO, PARES CRANEALES NORMALES.

GERENCIA DE INDEMNIZACIONES

29 ENE 2019

RECIBIDO PARA ESTUDIO Y VERIFICACION NO IMPLICA ACEPTACION





**RADIOLOGOS ESPECIALIZADOS
DE BUCARAMANGA S.A.**
Líderes en Diagnóstico y Tratamiento por Imágenes

RADIOLOGOS ESPECIALIZADOS DE BUCARAMANGA S.A
NIT.800101728-9

Fecha y Hora de Transcripción

03-ago-18 11:33:16

Realizado: 02-ago-18

Orden: 54745451

Episodio: 3209069

Ep. Asoc: .

DATOS DEL PACIENTE

Nombre LUCILA GUISA RUEDA

Doc. CC 63282828

Edad 58 A

Tel. 6385110-301609

Ordenante DRA. SANDRA L. PÉREZ F.

Empresa UNION TEMPORAL UT RED INTEGRADA

Examen RX DE COLUMNA LUMBOSACRA AP Y LATERAL

DATOS DEL ESTUDIO

RESULTADOS:

Hay un deslizamiento anterior de 1.7 cm de L5/S1, con espondilolisis de la pars interarticularis de L5.

Se aprecia hipertrofia facetaria L4-L5 y L5-S1.

Se identifica marcada disminución de la mineralización ósea.

La altura de los cuerpos vertebrales y la amplitud de los otros espacios intervertebrales no presentan alteraciones.

Se aprecia disminución de L5-S1.

Se evidencia una desviación escoliótica dorsolumbar de convexidad izquierda, sib desbalance pélvico.

Reparos metálicos en el hipocondrio derecho.

Atentamente,

DIEGO MAURICIO ARIZA REMOLINA

Especialista: RADIOLOGIA E IMAGENES DIAGNOST

Reg. Médico: 14002



FIRMA ELECTRÓNICA

Fecha y Hora de Impresión 03 de Agosto de 2018 a las 4:21 PM

Página 1 de 1





MAGISTERIO REGION 7 EVOLUCION

63282828-00

003891000381211

FECHA Y HORA INICIO : 30/07/18 10:46
NOMBRE : GUISA RUEDA LUCILA
DIRECCION : calle 146 n 22 - 256 int 1 apto 304
OCUPACION :
MUNICIPIO RESIDENCIA : FLORIDABLANCA
MUNICIPIO ZONIFICACION : FLORIDABLANCA

HORA FIN: 11:14:58
EDAD : 58 FECHA NAC. : 05/05/1960
TELEFONO : 6949692
SEXO : FEMENINO
IDENTIFICACION : 63282828
HISTORIA CLINICA : 63282828-00

MOTIVO CONSULTA
TRAIGO LOS RESULTADOS

ENFERMEDAD ACTUAL :
PACIENTE CON REPROTE DE PARACLINICOS: 24/07/2018 VSG: 52 FR: MENOR DE 16 TSH: 0.941 T4L: 1.01.

ANTECEDENTES

Quirurgicos : CX QUISTE OVARIO IZQ CX HALLUX VALGUS IZQ - COLELAP EN 2/5/11
Familiares : HERMANA CON CA MAMA FALLECIO Y OTRA CON QUISTES EN SENO
Patológicos : RGE, DEFORMIDAD EN PIES MIGRAÑA ABSCESO AXILA IZQUIERDA, INSUFICIENCIA VENOSA, LESION DE MENISCOS RODILLA DERECHA, ARTROSIS DE RODILLA DERECHA.
Ginecológicos : M:13 AÑOS FUM:5/XI/2015 C:30 X 4 G0P0A0 CCV:2009
Ecológicos : FUMADORA 4 CIG/D DESDE LOS 35 AÑOS
Farmacológicos : NEGATIVO
Inmunológicos : COMPLETAS
Perinatales : NO REFIERE
Sicosociales : DOCENTE DE PRIMARIA EN EL COLEGIO METROPOLITANO DEL SUR. SEDE SANTANA
Gestante No

EXAMEN FISICO

TA< 120,00/ 80,00>mmHg FC<70,00>Lat x min FR< 18,00 >res x min Tem< 36,00>°C Peso< 67,00>kg Talla< 1,55>m IMC< 27,80>
Aspecto General : BUEN ASPECTO GENERAL HIDRATADA, AFEBRIL SIN DIFICULTAD RESPIRATORIA
Cabeza : NORMOCEFALO PUPILAS ISOCORICAS REACTIVAS
Torax : RUIDOS CARDICOS RITMICOS NO SOPLOS, MURMULLO VESICULAR PRESENTE SIN AGREGADOS
Osteomuscular : PRESENTE DOLOR A NIVEL CERIVAL DORSAL LUMBAR GLUTEO PIERNAS ARTICULACION COSTOESTERNAL.
Neurológico :
ALERTA ORIENTADA SIN DEFICIT MOTOR NI SENSITIVO, PARES CRANEALES NORMALES.

Abdomen BLANDO NO DOLOR

SALUD FAMILIAR

CICLO VITAL FAMILIAR

EDAD MEDIANA

Análisis Clínico : PACIENTE CON DOLOR MUSCULAR Y ARTRALGIAS GENERALIZADAS. REPORTE DE PARACLINICO CON VSG LIGERO AUMENTO TERAPIA FISICA INTEGRAL SIN MEJORIA NOTORIA POSERIOR A FINALIZAR, EN EL MOMENTO DOLOR PREDOMINIO EN REGION LUMBAR Y GLUTEO BILATERAL. INICIO MANEJO ANALGESICO SOL RX LUMBOSACRA, VALORACION POR FISIATRIA-

IMPRESION DIAGNOSTICA

Diagnóstico principal : M545 Lumbago no especificado

Tipo de diagnóstico : CONFIRMADO REPETIDO

Diagnóstico secundario 1 : M797 Fibromialgia

-REMITIDO A : MEDICINA FISICA Y REHABILITACION
- PRESCRIPCION MEDICAMENTOS -
DULOXETINA 60MG CAPSULAS
ACETAMINOFEN 325MG / CODEINA 8MG TABLETA
- PROCEDIMIENTOS DIAGNÓSTICOS -
871040 RADIOGRAFIA DE COLUMNA LUMBOSACRA

30 TOMAR UNA AL DIA
20 1 AL DIA SI HAY DOLOR

MEDICO : SANDRA LISETH PEREZ FERNANDEZ
MEDICINA GENERAL



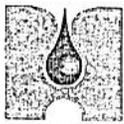

Higuera Escalante
 Damos Resultados
 NIT. 800.039.986-8

ORDEN DE SERVICIO: 0700846915

PACIENTE: **GUISA RUEDA, LUCILA**
 SEXO: **FEMENINO** FECHA DE NACIMIENTO: **05/05/1960**
 IDENTIFICACION: **CC 63282828** TELEFONO: **6385110**
 MEDICO: **SANDRA LISSETTE PEREZ FERNANDEZ**
 CLIENTE: **FUNDACION AVANZAR -MAGISTERIO**
 CUENTA: **PROGRAMA AVANZAR CONSULTA EXTERNA BUCARAMANGA**



Fecha y hora de atención: 24/07/2018 07:21:59 am
 Fecha y hora de resultados: 24/07/2018 03:22:04 pm
 Lugar de Entrega: **DOMICILIO: BELORIZONTE 1 TOR 3 APT 403**
 Pagina 1 de 1

HEMATOLOGIA

VELOCIDAD DE SEDIMENTACION GLOBULAR

Técnica: WESTERGRENN MODIFICADO (Vesmatic 30 Y Fecha y hora de resultados: 24/07/2018 02:02:18PM

Resultado: 52 mm/1 hora
 Valores Normales: 0-30 mm/h

Lady Milena Suarez

Lady Milena Suarez
 Bacterióloga Resolución 015250-2010

HORMONAS

T4 LIBRE

Técnica: Electroquimioluminiscencia
 Fecha y hora de resultados: 24/07/2018 02:02:18PM

Resultado: 1,01 ng/dl
 Valores Normales: 0.81 -1.52 ng/dl

TSH (HORMONATIROESTIMULANTE)

Técnica: Electroquimioluminiscencia
 Fecha y hora de resultados: 24/07/2018 02:02:18PM

Resultado: 0,941 uUI/ml
 Valores Normales: 0.27-4.20 uUI/ml

Lady Milena Suarez

Lady Milena Suarez
 Bacterióloga Resolución 015250-2010

INMUNOLOGIA

FACTOR REUMATOIDEO - LATEX

Técnica: Aglutinación con Partículas de Látex
 Fecha y hora de resultados: 24/07/2018 03:22:04PM

Resultado: Menor de 16 UI/ml
 Valores Normales: Negativo: Menor de 16 UI/ml

Mayra Alejandra Coronado Villamizar

Mayra Alejandra Coronado Villamizar
 Bacterióloga RT: 1.098.750.276





FECHA Y HORA INICIO : 21/07/18 11:46 HORA FIN: 12:09:31 00389100038070C
 NOMBRE : GUISA RUEDA LUCILA EDAD : 58 FECHA NAC. : 05/05/1960
 DIRECCION : calle 146 n 22 - 256 int 1 apto 304 TELEFONO : 6949692
 OCUPACION : SEXO : FEMENINO
 MUNICIPIO RESIDENCIA : FLORIDABLANCA IDENTIFICACION : 63282828
 MUNICIPIO ZONIFICACION : FLORIDABLANCA HISTORIA CLINICA : 63282828-00

MOTIVO CONSULTA

TENGO DOLOR EN TODO EL CUERPO

ENFERMEDAD ACTUAL :

PACIENTE CON CUADRO CLINICO DE 6 MESES DE EVOLUCION CARACTERIZADO POR DOLOR GENERALIZADO, ARTRALGIAS. ASISTIO A TERAPIA FISICA INTEGRAL TRAE EL DIA DE HOY REPORTE. AL FINALIZAR TERAPIAS NO SE EUCNTRA MEJORIA NOTORIA.

REVISION POR SISTEMAS

Osteomuscular : OCASIOALEMTE INFLAMCION DE HOMBROS?

Endocrino : INTOLENAICA AL FRIO.

ANTECEDENTES

Quirúrgicos : CX QUISTE OVARIO IZQ CX HALLUX VALGUS IZQ - COLELAP EN 2/5/11

Familiares : HERMANA CON CA MAMA FALLECIO Y OTRA CON QUISTES EN SENO

Patológicos : RGE, DEFORMIDAD EN PIES MIGRAÑA ABSCESO AXILA IZQUIERDA, INSUFICIENCIA VENOSA, LESION DE MENISCOS RODILLA DERECHA, ARTROSIS DE RODILLA DERECHA.

Ginecológicos : M:13 AÑOS FUM:5/XI/2015 C:30 X 4 G0P0A0 CCV:2009

Toxicológicos : FUMADORA 4 CIG/D DESDE LOS 35 AÑOS

Farmacológicos : NEGATIVO

Inmunológicos : COMPLETAS

Perinatales : NO REFIERE

Sicosociales : DOCENTE DE PRIMARIA EN EL COLEGIO METROPOLITANO DEL SUR. SEDE SANTANA

Gestante No

EXAMEN FISICO

TA< 120,00/ 70,00>mmHg FC<70,00>Lat x min FR< 18,00 >res x min Tem< 36,00>°C Peso< 67,00>kg Talla< 1,55>m IMC< 27,89>

Aspecto General : BUEN ASPECTO GENERAL HIDRATADA, AFEBRIL SIN DIFICULTAD RESPIRATORIA

Cabeza : NORMOCEFALO PUPILAS ISOCORICAS REACTIVAS

Torax : RUIDOS CARDICOS RITMICOS NO SOPLOS, MURMULLO VESICULAR PRESENTE SIN AGREGADOS

Osteomuscular : PRESENTA 12 PUNTOS DOLOROSOS (CERVICAL , COSOTESTRNL, EPICODNILOS, REGION LUMBAR, GLUTEOS, RODILLAS)

Neurológico : ALERTA ORIENTADA SIN DEFICIT MOTOR NI SENSITIVO, PARES CRANEALES NORMALES.

Abdomen

BLANDO, NO DOLOR, NO MASAS NO MEGALIAS NO SIGNOS DE IRRITACION PERITONEAL.

NORMAL

SALUD FAMILIAR

CICLO VITAL FAMILIAR

EDAD MEDIANA

Análisis Clínico PACIENTE CON DOLOR MUSCULAR Y ARTICULAR GENERALIZADO, REALZO TERAPIA FISICA SIN MEJORIA DEL DOLOR EN EL MOMENTO LIMITACION PARA LA MOVILIZACION. COSIDIERO PROBABEL FIBROMIALGIA SINE MABRGO PRO SITNOAMS ADICIONALES SOLLITO PARA CLINICOS.

IMPRESION DIAGNOSTICA

Diagnóstico principal : M797 Fibromialgia

Tipo de diagnóstico : CONFIRMADO REPETIDO

- PROCEDIMIENTOS DIAGNÓSTICOS -

- 902204 ERITROSEDIMENTACIÓN [VELOCIDAD SEDIMENTACIÓN GLOBULAR - VSG]
- 904902 HORMONA ESTIMULANTE DEL TIROIDES [TSH]
- 904921 TIROXINA LIBRE T4L
- 906911 FACTOR REMATOIDEO [R.A.] SEMICUANTITATIVO POR LÁTEX



MEDICO : SANDRA LISETH PEREZ FERNANDEZ
MEDICINA GENERAL





CLINICA PSQUIATRICA ISNOR
 INSTITUTO DEL SISTEMA NERVIOSO DEL ORIENTE SA
 Nit 800012323-8
 CALLE 50 # 23-100 Tel 6432364
 Bucaramanga, Colombia
 Email: gerencia@clinicaisnor.com Web: www.clinicaisnor.com

CONSULTA EXTERNA

18/JUL/2018 09:12 A.M.

Paciente	CC	Edad	Entidad
GUIZA RUEDA LUCILA	63282828	58	CAPITACION-UNION TEMPORAL RED INTEGRADA FOSCAL-C

Subjetivo Incapacitada hace un mes por roptura de menisco derecho (hasta agosto). como no se ha visto con el rector, no ha tenido los sintomas previamente mencionados. se esta tomando el alprazolam cada noche, pero refiere que o le entregan la imipramina, por lo cual no la esta tomando.

Examen Mental E.M.: Porte cuidado, muestra interés en la consulta, alerta, orientada auto y alopsíquicamente, sin alteraciones de memoria, euprosexica, pensamiento sin alteraciones en curso o contenido, sin ideas de auto o heteroagresión; afecto modulado, sin tono predominante, resonante al discurso; sin alteraciones en sensopercepción, normobulica, normoquinético, inteligencia impresionada promedio, eulalica, sin alteraciones en alimentación. Introspección presente, prospección en elaboración, juicio conservado.

Analisis Paciente en el momento estable en cuadro ansiosos ante distancia de estresor. No le entregan medicamento ansiolitico tricicloico segun refiere, por lo cual no se formula a menos que haya reinicio sintomatico, lo cual es probable con reintegro a actividades. Se continua manejo hipnotico con benzodiacepina. Control en tres meses.

Plan Continuar manejo con alprazolam
 suspender imipramina
 control en tres meses
 Asistir a urgencias de psiquiatría en caso de presentar ideas de autolesión, ideas heteroagresivas, ansiedad incontrolable, reactivación o exacerbación de los sintomas por los cuales consulta en primera instancia. Si presenta algún síntoma físico que pueda asociar a la toma del tratamiento psicofarmacológico, asistir a urgencias en hospital general.
 Recuerde que cualquier duda frente a su cuadro actual, perspectivas de tratamiento y medicación se resolverán con gusto durante la consulta.

Diagnosticos Z566 OTROS PROBLEMAS DE TENSION FISICA O MENTAL RELACIONADAS CON EL TRABAJO

Tratamiento	Medicamento	Dosis	Via Aplicación	Cant.
1	Alprazolam 0.5 mg	0-0-1	Via Oral	30

RAFAEL BENAVIDES
 Psiquiatra
 R.M. 15873/2013





una en la noche

RAFAEL EDUARDO BENAVIDES GELVEZ

R.M. 15373/2013

CC 1018422080 ESPECIALIDAD: PSIQUIATRIA

"UN MUNDO PARA VIVIR ES MUNDO PARA TODOS, POR ELLO CUIDA Y AMA NUESTRO MEDIO AMBIENTE

Rafael Benavides
RAFAEL BENAVIDES
Psiquiatra
R.M. 15373/2013







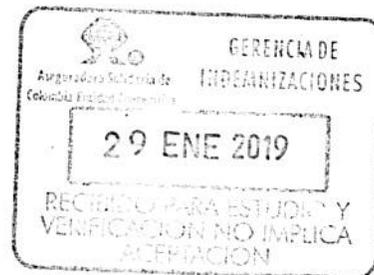

MAGISTERIO REGION 7 EVOLUCION

63282828-00

003892000379853

FECHA Y HORA INICIO : 09/07/18 08:00
NOMBRE : GUISA RUEDA LUCILA
DIRECCION : calle 146 n 22 - 256 int 1 apto 304
OCUPACION :
MUNICIPIO RESIDENCIA : FLORIDABLANCA
MUNICIPIO ZONIFICACION : FLORIDABLANCA

HORA FIN: 08:11:49
EDAD : 58 FECHA NAC. : 05/05/1960
TELEFONO : 6949692
SEXO : FEMENINO
IDENTIFICACION : 63282828
HISTORIA CLINICA : 63282828-00

MOTIVO CONSULTA

" TENGO LAS PIERNAS INFLAMADAS "

ENFERMEDAD ACTUAL :

PACIENTE FEMENINA DE 58 AÑOS ASISTE A CONSULTA CON CLINICA DE VARIOS MESES DE EVOLUCION CARACTERIZADO POR EDEMA EN MIEMBROS INFERIORES, ASOCIADO A DOLOR, NO ERITEMAS, NIEGA FIEBRE, NIEGA DOLOR EN PECHO, NIEGA OTROS SINTOMAS

REVISION POR SISTEMAS

Tegumentario : LO REFERIDO EN LA EA
Osteomuscular : LO REFERIDO EN LA EA

ANTECEDENTES

Quirúrgicos : CX QUISTE OVARIO IZQ CX HALLUX VALGUS IZQ - COLELAP EN 2/5/11
Familiares : HERMANA CON CA MAMA FALLECIO Y OTRA CON QUISTES EN SENO
Patológicos : RGE, DEFORMIDAD EN PIES MIGRAÑA ABSCESO AXILA IZQUIERDA , INSUFICIENCIA VENOSA, LESION DE MENISCOS RODILLA DERECHA, ARTROSIS DE RODILLA DERECHA.
Ginecológicos : M:13 AÑOS FUM:5/XI/2015 C:30 X 4 G0P0A0 CCV:2009
Toxicológicos : FUMADORA 4 CIG/D DESDE LOS 35 AÑOS
Alergicos : NO
Farmacológicos : NEGATIVO
Inmunológicos : COMPLETAS
Perinatales : NO REFIERE
Sicosociales : DOCENTE DE PRIMARIA EN EL COLEGIO METROPOLITANO DEL SUR. SEDE SANTANA
Gestante No

EXAMEN FISICO

TA< 110,00/ 70,00>mmHg FC<72,00>Lat x min FR< 18,00 >res x min Tem< 36,00>°C Peso< 65,00>kg Talla< 1,63>m IMC< 24,46>

Aspecto General : ACEPTABLE ESTADO GENRAL, ALERTA, ALGICA

Cabeza : NORMAL
Piel y Mucosas : NORMAL
Cuello : NORMAL
Torax : NORMAL
Sistema Urinario : NORMAL

Mie. Inf. y Sup. NO EDEMAS, NO ERITEMAS, HOMANS Y OLLOW NEGATIVOS, DOLOR A LA MOVILIZACION DE RODILLA DERECHA.

Osteomuscular : NORMAL
Neurológico : NORMAL
Gland. Mamaria : NORMAL
Abdomen NORMAL
ORL NORMAL

SALUD FAMILIAR

CICLO VITAL FAMILIAR

EDAD MEDIANA

Análisis Clínico PACIENTE FEMENINA DE 58 AÑOS CON CLINICA DE DOLOR CRONICO EN MIEMBROS INFERIORES, QUIEN SE ENCUENTRA EN MANEJO POR ORTOPEDIA Y MEDICINA LABORAL, POR MENISCOPATIA DERECHA, AL EF SIGNOS VITALES ESTABLES, NO SIGNOS DE SIRS, EXT NO EDEMAS, NO ERITEMAS, HOMANS Y OLLOW NEGATIVOS, DOLOR A LA MOVILIZACION DE RODILLA DERECHA. DEMAS LO OBSERVADO SE DA PRORROGA DE INCAPACIDAD , CITA CONTROL CON MD LABOR

IMPRESION DIAGNOSTICA

Diagnóstico principal : M233 Otros trastornos de los meniscos

Tipo de diagnóstico : IMPRESION DIAGNOSTIC

Diagnóstico secundario 1 : M239 Trastorno interno de la rodilla, no especificado

PLAN DE TRATAMIENTO

1. FARMACOLOGICO 2. INCAPACIDAD 3. RECOMENACIONES Y SIGNOS DE ALARMA

EDUCACION EN SALUD

DIETA. EJERCICIO, CAMBIOS EN ESTILOS DE VIDA.





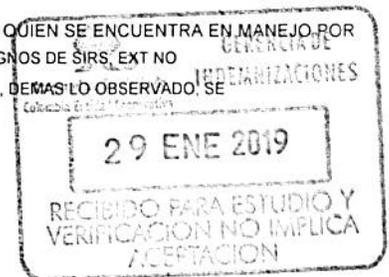

MAGISTERIO REGION 7
EVOLUCION

63282828-00

- PRESCRIPCION MEDICAMENTOS -

MELOXICAM 15 MG TABLETAS (USO EXCLUSIVO ESPECIALISTAS)

10 TOMAR UNJA CADA DIA

MEDICO : GERSSON ANDRES CONTRERAS
 MEDICINA GENERAL



MAGISTERIO REGION 7
EVOLUCION

63282828-00

FECHA Y HORA INICIO : 07/07/18 09:40
NOMBRE : GUISA RUEDA LUCILA
DIRECCION : calle 146 n 22 - 256 int 1 apto 304
OCUPACION :
MUNICIPIO RESIDENCIA : FLORIDABLANCA
MUNICIPIO ZONIFICACION : FLORIDABLANCA

HORA FIN: 09:53:08
EDAD : 58 FECHA NAC. : 05/05/1960
TELEFONO : 6949692
SEXO : FEMENINO
IDENTIFICACION : 63282828
HISTORIA CLINICA : 63282828-00

MOTIVO CONSULTA

" ME DUELE TODO EL CUERPO "

ENFERMEDAD ACTUAL :

PACIENTE FEMENINA DE 58 AÑOS CON CLINICA DE 8 DIAS DE EVOLUCION CARACTERIZADO POR DOLOR EN MANOS HOMRBS ESPLADA,
CADERA RODILLAS TOBILLOS, REFIERE SENTIR DOLOR MUSCULR, NIEGA FIEBRE, NIEGA SANGRADOS, NIEGA NAUSEAS, NIEGA EMESIS,
NIEGA OTROS SINTOMAS

REVISION POR SISTEMAS

Tegumentario : LO REFERIDO EN LA EA
Osteomuscular : LO REFERIDO EN LA EA

ANTECEDENTES

Quirurgicos : CX QUISTE OVARIO IZQ CX HALLUX VALGUS IZQ - COLELAP EN 2/5/11
amiliares : HERMANA CON CA MAMA FALLECIO Y OTRA CON QUISTES EN SENO
ológicos : RGE, DEFORMIDAD EN PIES MIGRAÑA ABSCESO AXILA IZQUIERDA , INSUFICIENCIA VENOSA, LESION DE MENISCOS
RODILLA DERECHA, ARTROSIS DE RODILLA DERECHA.
Ginecológicos : M:13 AÑOS FUM:5/XI/2015 C:30 X 4 G0P0A0 CCV:2009
Toxicológicos : FUMADORA 4 CIG/D DESDE LOS 35 AÑOS
Alergicos : NO
Farmacológicos : NEGATIVO
Inmunológicos : COMPLETAS
Perinatales : NO REFIERE
Sicosociales : DOCENTE DE PRIMARIA EN EL COLEGIO METROPOLITANO DEL SUR. SEDE SANTANA
Gestante No

EXAMEN FISICO

TA< 110,00/ 70,00>mmHg FC< 32,00>Lat x min FR< 18,00 >res x min Tem< 36,00>°C Peso< 65,00>kg Talla< 1,58>m IMC< 26,04>

Aspecto General : BUEN ASPECTO GENERAL, ALERTA, AFEBRIL
Cabeza : NORMAL
Piel y Mucosas : NORMAL
Cuello : NORMAL
Tórax : NORMAL
Sistema Urinario : NORMAL
M. Inf. y Sup. DOLOR MUSCULAR GENERALIZADO . NO EDEMAS, NO ERITEMAS.
Osteomuscular : NORMAL
Neurológico : NORMAL
Gland. Mamaria : NORMAL
Abdomen : NORMAL
ORL : NORMAL



SALUD FAMILIAR

CICLO VITAL FAMILIAR

EDAD MEDIANA

Análisis Clínico PACIENTE FEMENINA DE 58 AÑOS CON CLINICA DE VARIOS MESES DE EVOLUCION CARACTERIZADO POR DOLOR MUSCULAR GNERALIZADO
QUE PSOTERIORMENTE DESDE HACE 8 DIAS PROGRESION DE DOLOR, AL EF SIGNOS VITALES ETSABLES, NO SIGNOS DE SIRS, DEMAS
SE DESCRIBE LO OBSERVADO, POR LO ANTERIOR CLINICA DE MIALGIA, SE DA MANEJO SINTOAMTICO, SE DAN RECOMENDACIONES Y
SIGNOS DE ALARMA

IMPRESION DIAGNOSTICA

Diagnóstico principal : M791 Mialgia
Tipo de diagnóstico : IMPRESION DIAGNOSTIC

PLAN DE TRATAMIENTO

1. FARMACOLOGICO 2. RECOMENDACIONES YSIGNOS DE ALARMA

EDUCACION EN SALUD

DIETA, EJECICIO, CAMBIOS EN ESTILOS DE VIDA



MAGISTERIO REGION 7
EVOLUCION

63282828-00

- PRESCRIPCION MEDICAMENTOS -

BETAMETASONA (FOSFATO + BETAMETASONA ACETATO 3MG/ DE BASE + 3

1 IM AHORA

TRAMADOL CLORHIDRATO 50 MG/ML SOLUCION INYECTABLE

1 IM AHORA

ACETAMINOFEN 325MG / CODEINA 30 MG TABLETA

20 TOMAR UNA CADA 12 HORAS

MEDICO : GERSSON ANDRES CONTRERAS
 MEDICINA GENERAL



MAGISTERIO REGION 7
CONTROL

63282828-00

Diagnóstico secundario 1 : R520 Dolor agudo

PLAN DE TRATAMIENTO

DIAS.

DIAS.

EDUCACION EN SALUD

SE INDICA MEDIDAS LOCALES ANTIINFLAAMTORIAS.

- PRESCRIPCION MEDICAMENTOS -

COMPLEJO B TABLETAS

30 1 TABLETA CADA DIA X 30 DIAS

DICLOFENACO SODICO 75 MG/3 ML SOLUCION INYECTABLE

3 1 AMPOLLA IM CADA DIA X 3 DIAS

METOCARBAMOL 750 MG TABLETAS

20 1 TABLETA CADA 12 HORAS X 10 DIAS

- PROCEDIMIENTOS DIAGNÓSTICOS -

881620

ULTRASONOGRAFÍA ARTICULAR DE RODILLA

MEDICO :

LIZETH TATIANA PINZON GONZALEZ

MEDICINA GENERAL



**RADIOLOGOS ESPECIALIZADOS
DE BUCARAMANGA S.A.**
Líderes en Diagnóstico y Tratamiento por Imágenes

RADIOLOGOS ESPECIALIZADOS DE BUCARAMANGA S.A
NIT.800101728-9

Fecha y Hora de Transcripción

27-jun-18 15:19:16

Realizado: 27-jun-18

Orden: 53638220

Episodio: 3149066

Ep. Asoc:

DATOS DEL PACIENTE

Nombre LUCILA GUISA RUEDA

Doc. CC 63282828

Edad 58 A

Tel. 6385110-301609

Ordenante DRA. LIZETH PIZÓN GONZÁLEZ

Empresa UNION TEMPORAL UT RED INTEGRADA

Examen RX DE RODILLA IZQUIERDA

DATOS DEL ESTUDIO

RESULTADOS:

Densidad ósea normal.

No se evidencian lesiones óseas traumáticas.

Las relaciones articulares están preservadas.

En partes blandas no hay calcificaciones patológicas.

Atentamente,

CARLOS ALFONSO REY GRAZ

Especialista: RADIOLOGIA E IMAGENES DIAGNOST

Reg. Médico: 11283



FIRMA ELECTRÓNICA

Fecha y Hora de Impresión 28 de Junio de 2018 a las 10:17 AM

Página 1 de 1



MAGISTERIO REGION 7
APERTURA

63282828-00

FECHA Y HORA INICIO : 26/06/18 16:02
NOMBRE : GUISA RUEDA LUCILA
DIRECCION : calle 146 n 22 - 256 int 1 apto 304
OCUPACION :
MUNICIPIO RESIDENCIA FLORIDABLANCA
MUNICIPIO ZONIFICACION FLORIDABLANCA

HORA FIN: 16:15:45
EDAD : 58 FECHA NAC. 05/05/1960
TELEFONO : 6949692
SEXO : FEMENINO
IDENTIFICACION : CC 63282828
HISTORIA CLINICA 63282828-00

MOTIVO CONSULTA

TENGO MUCHO DOLOR EN LAS RODILLAS Y EN LA PIERNA IZQUIERDA

ENFERMEDAD ACTUAL :

PACIENTE FEMENINA CON ANTECEDENTES DE ARTROSIS DE RODILLA DERECHA Y DE MENISCOS, QUIEN ESTA EN MANEJO POR ORTOE QUIEN TIENE MARCHA ANTALGICA CON CUADRO CLINICO DE 8 DIAS DE EVOLUCION CARACTERIZADO POR DOLOR EN MUSLO IZQUIERDO IRRADIADO A RODILLA, REFIERE QUE NO PASA EL DOLOR EN NINGUN MOMENTO, REFIERE MANEJO CON NAPROXENO Y NIMESULIDE SIN MEJORIA DEL DOLOR.

REVISION POR SISTEMAS

Tegumentario : NIEGA
Respiratorio : NIEGA
Cardiovascular : NIEGA
Digestivo : NIEGA
Genitourinario : NIEGA
Esquelético : NIEGA
Neomuscular : NIEGA
Endocrino : NIEGA
Neurológico : NIEGA
ORL : NIEGA

ANTECEDENTES

Quirúrgicos : CX QUISTE OVARIO IZQ CX HALLUX VALGUS IZQ - COLELAP EN 2/5/11
Familiars : HERMANA CON CA MAMA FALLECIO Y OTRA CON QUISTES EN SENO
Patológicos : RGE, DEFORMIDAD EN PIES MIGRAÑA ABSCESO AXILA IZQUIERDA , INSUFICIENCIA VENOSA, LESION DE MENISCOS RODILLA DERECHA, ARTROSIS DE RODILLA DERECHA.
Ginecológicos : M:13 AÑOS FUM:5/XI/2015 C:30 X 4 G0P0A0 CCV:2009
Toxicológicos : FUMADORA 4 CIG/D DESDE LOS 35 AÑOS
Alergicos : NIEGA ALERGIAS MEDICAMENTOSAS
Farmacológicos : NEGATIVO
Inmunológicos : COMPLETAS
Perinatales : NO REFIERE
Sociales : DOCENTE DE PRIMARIA EN EL COLEGIO METROPOLITANO DEL SUR. SEDE SANTANA
Constante : No

EXAMEN FISICO

TA 120,00/ 80,00>mmHg FC< 74,00>lat.x min FR< 16,00>res x min Tem< 36,00>°C Peso< 70,00>kg Talla< 1,60>m IMC< 27,34>
Aspecto General : PACIENTE INGRESA POR SUS PROPIOS MEDIOS AL CONSULTORIO, EN ADECUADAS CONDICIONES GENERALES, ALERTA, HIDRATADO, COLABORADOR A LA ENTREVISTA Y AL EXAMEN FISICO.
Cabeza : FASCIE NORMAL, NORMOCEFALO, PUPILAS NORMOREACTIVAS A LA LUZ, ESCLERAS ANICTERICAS, CONJUNTIVAS ROSADAS, HUMEDA, NO LESIONES, CUELLO MOVIL, NO MASAS, NO ADENOPATIAS.
Ojos y Mucosas : NORMAL
Oído : NORMAL
Tórax : TORAX SIMETRICO, NORMOEXPANSIBLE, RUIDOS CARDIACOS RITMICOS, SIN SOPLOS, NO AGREGADOS. MURMULLO VESICAL CONSERVADO, SIN SOBREGREGADOS.
Sistema Urinario : NORMAL
Signos Vitales : PRESENTA EDEMA EN RODILLA DERECHA, CON DIFICULTAD PARA LA MARCHA, CON DOLOR EN MUSLO IZQUIERDO QUE SE IRRADIA A LA RODILLA. PULSOS PRESENTES, LLENADO CAPILAR CONSERVADO.
Neomuscular : NORMAL
Neurológico : ALERTA, ORIENTADO EN LAS TRES ESFERAS, SIN DEFICIT MOTOR, NI SENSITIVO. NO SIGNOS DE IRRITACION MENINGEA.
Abdomen : ABDOMEN CON RUIDOS INTESTINALES PRESENTES, NO AUMENTADOS. BLANDO, DEPRESIBLE, NO DOLOROSO A LA PALPACION.



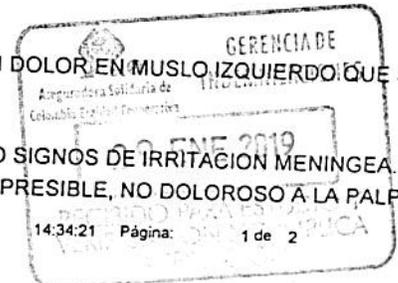

Fecha: 04/07/18 Hora:

14:34:21 Página: 1 de 2



MAGISTERIO REGION 7
APERTURA

63282828-00

SIGNOS DE IRRITACION PERITONEAL. NO MASAS. NO MEGALIAS

Glan. mamarias: NORMAL
ORL : NORMAL

SALUD FAMILIAR

CICLO VITAL FAMILIAR

EDAD MEDIANA

Análisis Clínico PACIENTE FEMENINA CON ANTECEDENTES DE ARTROSIS DE RODILLA DERECHA Y DE MENISCOS, QUIEN ESTA EN MANEJ QUIEN TIENE MARCHA ANTALGICA CON CUADRO CLINICO DE 8 DIAS DE EOVLUACION CARACTERIZADO POR DOLOR EN ML IRRADIADO A RODILLA, REFIERE QUE NO PASA EL DOLOR EN NINGUN MOMENTO, REFIERE MANEJO CON NAPROXENO Y MEJORIA DEL DOLOR. AL EXAMEN FISICO HEMODINAMICAMENTE

IMPRESION DIAGNÓSTICA

Diagnóstico principal : M239 Trastorno interno de la rodilla, no especificado
Tipo de diagnóstico : CONFIRMADO NUEVO
Diagnóstico secundario 1 : M199 Artrosis, no especificada
Diagnóstico secundario 2 : R522 Otro dolor crónico

PLAN DE TRATAMIENTO

750 MG CADA 8 HORAS X 7 DIAS.
750 MG CADA 8 HORAS X 7 DIAS.

EDUCACION EN SALUD

SE INDICA MEDIDAS LOCALES ANTIINFLAAMTORIAS.

- PRESCRIPCION MEDICAMENTOS -

DICLOFENACO SODICO 75 MG/3 ML SOLUCION INYECTABLE
METOCARBAMOL 750 MG TABLETAS

3 1 AMPOLLA IM CADA DIA X 3 DIAS
20 1 TABLETA CADA 8 HORAS X 7 DIAS

- PROCEDIMIENTOS DIAGNOSTICOS O TERAPEUTICOS -
873420 RADIOGRAFIA DE RODILLA AP, LATERAL

MEDICO : LIZETH TATIANA PINZON GONZALEZ
MEDICINA GENERAL



MAGISTERIO REGION 7 CONTROL

63282828-00

FECHA Y HORA INICIO : 22/06/18 18:46 HORA FIN: 18:48:59 0015830003788264
 NOMBRE : GUISA RUEDA LUCILA EDAD : 58 FECHA NAC. : 05/05/1960
 DIRECCION : calle 146 n 22 - 256 int 1 apto 304 TELEFONO : 6949692
 OCUPACION : SEXO : FEMENINO
 MUNICIPIO RESIDENCIA : FLORIDABLANCA IDENTIFICACION : 63282828
 MUNICIPIO ZONIFICACION : FLORIDABLANCA HISTORIA CLINICA : 63282828-00

MOTIVO CONSULTA CONTROL

ENFERMEDAD ACTUAL :

PACIENTE CON DOLOR EN RODILLAS BILATERAL, EN CONTROL POR ORTOPEDIA QUIEN ORDENA FISIOTERAPIA MÁS INFILTRACIÓN, MANIFIESTA QUE PRESENTA ARTROSIS TRICOMPARTIMENTAL. PACIENTE QUIEN REFIERE QUE LE DUELEN AMBAS RODILLAS, MARCHA CON COJERA.
 PACIENTE CON PRESENCIA DE MARCHA CON COJERA

ANTECEDENTES

Quirúrgicos : CX QUISTE OVARIO IZQ CX HALLUX VALGUS IZQ - COLELAP EN 2/5/11
 Hereditarios : HERMANA CON CA MAMA FALLECIO Y OTRA CON QUISTES EN SENO
 Patológicos : RGE DEFORMIDAD EN PIES MIGRAÑA ABSCESO AXILA IZQUIERDA , INSUFICIENCIA VENOSA
 Ginecológicos : M:13 AÑOS FUM:5/XI/2015 C:30 X 4 G0P0A0 CCV:2009
 Toxicológicos : FUMADORA 4 CIG/D DESDE LOS 35 AÑOS
 Farmacológicos : NEGATIVO
 Inmunológicos : COMPLETAS
 Perinatales : NO REFIERE
 Sicosociales : DOCENTE DE PRIMARIA EN EL COLEGIO METROPOLITANO DEL SUR. SEDE SANTANA
 Gestante No

EXAMEN FISICO

TA < 120,00 / 70,00 mmHg FC < 78,00 lat x min FR < 20,00 res x min Tem < 37,00 °C Peso < 60,00 Kgr Talla < 1,60 m IMC < 23,44
 Cabeza : NORMAL
 Piel y Mucosas : NORMAL
 Cuello : NORMAL
 Torax : NORMAL
 Glan. Mamarias : NORMAL
 Genitourinario : NORMAL
 Mie. Sup e Inf. : NORMAL
 Músculos : INGRESA CAMINANDO POR SUS MEDIOS NO USA AYUDA EXTERNA W 65 KG RODILLA DERECHA FROTE CREPITO AMA 0-120 DOLOR RETRACCION SEVERA ISQUIOT Y GASTRONEMIOS DERRAME EDEMA ANTERIOR CADERAS SIMETRICAS LA OTRA RODILLA TAMBIEN FROTA
 Neurológico : NORMAL
 Abdomen : NORMAL
 Aspecto General : BUENO

SALUD FAMILIAR

CICLO VITAL FAMILIAR

EDAD MEDIANA

Análisis Clínico :

PACIENTE CON PRESENCIA DE ARTROSIS MAS DESGARRO DE MENISCO SE DAN RECOMENDACIONES NUEVO CONTROL

IMPRESION DIAGNOSTICA

Diagnóstico principal : M170 Gonartrosis primaria, bilateral
 Tipo de diagnóstico : CONFIRMADO REPETIDO

PLAN DE TRATAMIENTO

CONTINUAR MANEJO CON ORTOPEDIA

EDUCACION EN SALUD

RECOMENDACIONES

MEDICO :

MIGUEL ANGEL VERTEL CAMACHO
MEDICINA DEL TRABAJO





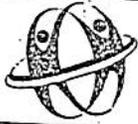

**PROFESIONALES DE LA SALUD Y CÍA. LTDA.
CONSENTIMIENTO INFORMADO**

Código: F-M-04
Versión: 03
Vigencia: 13-03-2018
Páginas: 1 de 2

FECHA	22 Junio 2018		
PACIENTE	Loreta Guisá Piedra		
ENTIDAD	Avanzar		
ADULTO RESP.	DOC. IDENT.	63282828	
DIAGNÓSTICO	EDAD	58 Años.	
MODALIDAD DE ATENCIÓN	PARENTESCO		
	AMBULATORIA	<input checked="" type="checkbox"/>	DOMICILIARIA
			HOSPITALARIA

1. Por medio de la presente constancia, en pleno uso de mis facultades mentales, otorgo en forma libre y voluntaria mi consentimiento a Profesionales de la Salud y Cía. Ltda. para que por medio de Fisioterapeutas, Terapeutas Ocupacionales, Fonoaudiólogos, Director Científico y/o Protésista Ocular me practiquen el siguiente procedimiento Terapia Física, según lo requiere mi condición.
2. El consentimiento anterior, ha sido otorgado previa evaluación de mi estado de salud, realizada a nombre de Profesionales de la Salud y Cía. Ltda. por Loren Roldana Fernández R.
El profesional me ha explicado la naturaleza de mi enfermedad, su impresión diagnóstica, los propósitos y ventajas del tratamiento propuesto, los posibles tratamientos alternativos, los riesgos, complicaciones y secuelas del tratamiento y además me ha dado la oportunidad de aclarar dudas al respecto.
3. Declaro que he sido advertido por el profesional tratante, que durante la realización de los procedimientos se pueden presentar eventos adversos que dependen de la condición médica del paciente, de la naturaleza del procedimiento y de las técnicas de tratamiento que se utilicen.
4. Se me ha explicado que el paciente debe estar vestido de manera adecuada según el sitio donde se realice el procedimiento. Para realizar terapias en cadera, espalda, hombros, pecho, abdomen o cuello es probable que el Terapeuta me pida que me quite la ropa.
5. Asumo que las ciencias de la salud no es una ciencia exacta y comprometo una actividad de medios y no de resultados.





PROFESIONALES DE LA SALUD Y CÍA. LTDA.
CONSENTIMIENTO INFORMADO

Código: F-M-04
Versión: 03
Vigencia: 13-03-2018
Páginas: 2 de 2

6. La negativa a la realización de alguno de los procedimientos incluidos o derivados de las terapias, las dejaré expresas de manera escrita en el presente formato, de manera personal o de mi tutor representante (adulto responsable).
7. Certifico que el contenido de este documento ha sido leído y comprendido por mí o por tutor responsable (adulto responsable) en su totalidad.
8. Comprendo que existen riesgos relacionados con la atención y confío en que el profesional actúe con la debida diligencia y cuidado que le impone su actividad y que solo se aceptan los riesgos propios del tratamiento o procedimiento, más no lo que el profesional añada por acción u omisión.

Por lo anterior, doy mi consentimiento para la realización de los procedimientos según el presente documento y según lo explicado por el Terapeuta tratante.

FIRMA TERAPEUTA	FIRMA PACIENTE	FIRMA TUTOR O REPRESENTANTE
C.C. 110235644	C.C. 63282828	C.C.

DISENTIMIENTO

Por medio de la presente yo, como aparece al pie de mi firma, hago constar que disiento de la realización de los procedimientos de _____, por lo cual comprendo que esto implica la no realización de ningún tipo de actividad terapéutica, relacionada con el ordenamiento médico. Así mismo, hago constar que la no realización de estos pueden tener consecuencia en mi condición de salud, por lo cual asumo la responsabilidad de la no realización de estos procedimientos.

FIRMA TERAPEUTA	FIRMA PACIENTE	FIRMA TUTOR O REPRESENTANTE
C.C.	C.C.	C.C.

Si el paciente o su representante no desea firmar el disentimiento, por favor coloque el nombre del testigo a quien le explica las implicaciones de no firmar.



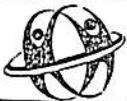

EVALUACIÓN DE COLUMNA

Código: F-M-08
 Versión: 02
 Vigencia: 27-Julio - 2005

Apellidos Quiza Becker Nombres Lucila
 Documento de Identidad 63282828 Entidad Aguascalientes
 Fecha de Ingreso 22 junio / 18 Médico Remitente _____
 Diagnóstico Cervicalgia
 Exámenes Complementarios _____

EVALUACION INICIAL

1. DOLOR

Evaluación Inicial:

0	1	2	3	4	5	6	7	8	9	10
---	---	---	---	---	---	---	---	---	---	----

 Evaluación Final:

0	1	2	3	4	5	6	7	8	9	10
---	---	---	---	---	---	---	---	---	---	----

Localización Cuello - Columna vertebral nivel general Irradiado a: MMS -
 Relacionado con los Movimientos de: flexoextensión de tronco - rotación e inclinación
 Relacionado con la Postura Todos (Deambular, Siente, bipedestación - incrementa al andar por la postura)
 TIPOS DE DOLOR: Palpitante _____ Punzante _____ Hormigueo Ardor Adormecimiento

2. MOVILIDAD

MOVIMIENTO	Columna Cervical		Columna Dorsal		Columna Lumbar	
	Inicial	Final	Inicial	Final	Inicial	Final
FLEXION	DM	DL	DM	DM	/	/
EXTENSION	Dm	DL	DM	DM		
INCLINACION LATERAL A LA IZQUIERDA	Dm	DL	DM	DM		
INCLINACION LATERAL A LA DERECHA	Dm	DL	DM	DM		
ROTACION A LA IZQUIERDA	Dm	DL	DM	DM		
ROTACION A LA DERECHA	Dm	DL	DM	DM		

· N: Normal DL: Disminución Leve DM: Disminución Moderada DS: Disminución Severa

3. ESPASMOS MUSCULARES: Esplenos, escalenos, esternocleidomastoideo, trapecio, dorsal ancho, Biceps, deltoides

4. RETRACCIONES MUSCULARES: Leve: Moderadas Severas
 LOCALIZACIÓN flexoextensión, rotación, inclinación de cuello, flexoextensión e inclinación de columna dorsal.

5. COMPROMISO SENSITIVO: Miembros Superiores: Derecho Izquierdo Miembros Inferiores: Derecho Izquierdo
 Hipoestesia _____ Anestesia _____ Parestesias Frío y sensación de hormigueo grado adormecimiento

6. EVALUACION POSTURAL: en MMS



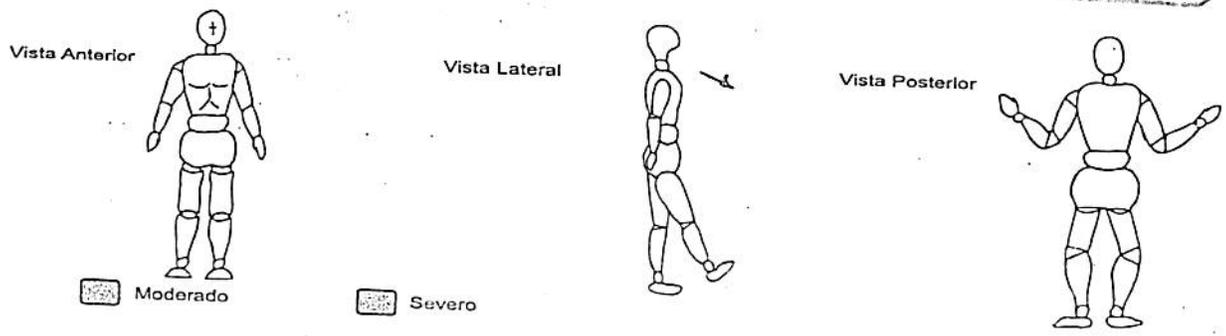

Leve Moderado Severo



7. VALORACION MUSCULAR ^{de fuerza} Presenta notas finales - Regulares en Muse. de cuello, MmSS. generada por dolor y tensión musculoesquelética.

8. ALTERACIÓN DE LA MARCHA Presenta marcha antalgica, leve inclinación del torso hacia delante.

9. ALTERACIÓN EN LAS ACTIVIDADES BASICAS: Todas (Dormimiento en cama, aguardar y cambiar posturas, Act. de vestido, alimentación, aseo).

10. OBSERVACIONES: Paciente que presenta cuadro clínico complejo (Fibromialgia) a nivel de columna vertebral y mms. Se observa muchas tensiones corporales y emocionales en todo su cuerpo. (Mms-trozo-MmEI). Rodilla Edematizada MIO

11. OBJETIVO DE TRATAMIENTO: ↓ Dolor, ↓ Retenciones, ↓ espasmos, ↓ Discomfort.
• ↑ A.M.A, Perseverar funcionalidad.
• mejorar calidad de vida.

12. PLAN DE TRATAMIENTO: - Aplicación de medios físicos (Calor - Frío)
- Terapia Sedativa (Masaje Profundo - TENS), Ultrasonido
- Babyntrapia (ejercicios flexibilidad, contracciones isométricas)

13. FECHA DE EGRESO 4 Julio / 2018 No. SESIONES 8

EVALUACION FINAL: Paciente que refiere un poco de alivio con las terapias, sin embargo su condición musculoesquelética no tiene una mejoría notable; en cuanto al dolor, movilidad art., fuerza, peisa y principalmente funcionalidad. Se sugiere asistencia médica lo más pronto posible. su tto fisioterapéutico no ha clomado. La paciente se retira estable, sin novedades

[Firma]

Dra. Lorea Rosales Hernández
Terapeuta Física - Fisioterapeuta
U. Manuela Beltrán
Reg. 15937 - 2669



MAGISTERIO REGION 7 APERTURA

63282828-00

FECHA Y HORA INICIO : 01/06/18 11:02
NOMBRE : GUISA RUEDA LUCILA
DIRECCION : calle 146 n 22 - 256 int 1 apto 304
OCUPACION :
MUNICIPIO RESIDENCIA FLORIDABLANCA
MUNICIPIO ZONIFICACION FLORIDABLANCA

HORA FIN: 11:17:02
EDAD : 58 FECHA NAC. 05/05/1960
TELEFONO : 6949692
SEXO : FEMENINO
IDENTIFICACION : CC 63282828
HISTORIA CLINICA 63282828-00

MOTIVO CONSULTA

TUVE UN ACCIDENTE
ENFERMEDAD ACTUAL :

REFIERE LA PACIENTE 19 ENERO 2018 AL TRATAR DE LEVANTARSE DE UNA SILLA DOLOR EN RODILLA DERECHA REFIERE MANEJO MD
FST SIN MEJORIA USA AINES TOPICOS RX DE RODILLA DER SIN CARGA ESCLEROSIS TIBIAL AFILAMIENTO ESPINAS TIBIALES
DISMINUCION ESPACIO DOPPLER VENOSO MIIDER INCOMPETENCIA VENOSA SUPERFICIAL VENA SAFENA MMIIDER REPORTE FST SIN
MEJORIA ECOGRAFIA RODILLA DER OA FEMOROTIBIAL LESION MENISCO MEDIAL Y LAT DERRAME

REVISION POR SISTEMAS

Tegumentario :

ANTECEDENTES

Quirúrgicos : CX QUISTE OVARIO IZQ CX HALLUX VALGUS IZQ - COLELAP EN 2/5/11
Familiares : HERMANA CON CA MAMA FALLECIO Y OTRA CON QUISTES EN SENO
Patológicos : RGE DEFORMIDAD EN PIES MIGRAÑA ABSCESO AXILA IZQUIERDA , INSUFICIENCIA VENOSA
Fisiológicos : M:13 AÑOS FUM:5/XI/2015 C:30 X 4 G0P0A0 CCV:2009
Toxicológicos : FUMADORA 4 CIG/D DESDE LOS 35 AÑOS
Alergicos : NO
Farmacológicos : NEGATIVO
Inmunológicos : COMPLETAS
Perinatales : NO REFIERE
Sicosociales : DOCENTE DE PRIMARIA EN EL COLEGIO METROPOLITANO DEL SUR. SEDE SANTANA
Gestante : No

EXAMEN FISICO

TA< 1,00/ 1,00>mmHg FC< 1,00>lat.x min FR< 1,00>res x min Tem< 1,00>°C Peso< 1,00>kg Talla< 1,00>m IMC< 1,00>

Aspecto General: BUENO

Cabeza : NORMAL

Piel y Mucosas : NORMAL

Cuello : NORMAL

Torax : NORMAL

Genito Urinario : NORMAL

Mie. Inf. y Sup. : NORMAL

Muscular : INGRESA CAMINANDO POR SUS MEDIOS NO USA AYUDA EXTERNA W 65 KG RODILLA DERECHA FROTE CREPITO AMA 0-12
RETRACCION SEVERA ISQUIOT Y GASTRONEMIOS DERRAME EDEMA ANTERIOR CADERAS SIMETRICAS LA OTRA RODILLA

Neurológico : NORMAL

Abdomen : NORMAL

Plan. mamarias : NORMAL

ORL : NORMAL

ALUD FAMILIAR

CICLO VITAL FAMILIAR

EDAD MEDIANA

Ciclo vital fam.

análisis Clínico

PACIENTE CON CAMBIOS DE ARTROSIS TRICOMPARTIMANETAL RODILLAS CON ESGUINCE DERRAME MANEJO MEDIOC. P
INFILTRACION PROXIMO CONTROL

IMPRESION DIAGNÓSTICA

Diagnóstico principal : M170 Gonartrosis primaria, bilateral
Tipo de diagnóstico : CONFIRMADO NUEVO

AN DE TRATAMIENTO

RECOMENDACIONES E INSTRUCCIONES EXPLICO A LA PACIENTE CITA EN 1 MES BAJAR DE PESO MEDIOS FISICOS ANALGESIA

RptHisApe





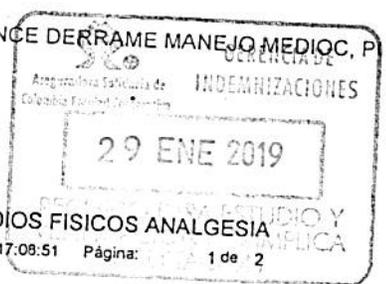

MAGISTERIO REGION 7
APERTURA

63282828-00

EDUCACION EN SALUD

SX ALARMA

- PRESCRIPCION MEDICAMENTOS -

COMPLEJO B TABLETAS

TRAMADOL CLORHIDRATO 100 MG/ML (10%) SOLUCION

NIMESULIDE TAB 100MG

- PROCEDIMIENTOS DIAGNOSTICOS O TERAPEUTICOS -

931000 TERAPIA FISICA INTEGRAL SOD

30 TOMAR 1 TABLETA CADA DIA

1 TOMAR 10 GOTAS CADA 12 HORAS SI DOLOR MUY FUERTE

15 TOMAR 1 TABLETA ALMUERZO

MEDICO:

CARLOS ALBERTO CASTILLO GUERRERO
ORTOPEDIA Y TRAUMATOLOGIA



MAGISTERIO REGION 7
CONTROL

63282828-00

0015830003770050

FECHA Y HORA INICIO : 24/05/18 17:47
NOMBRE : GUISA RUEDA LUCILA
DIRECCION : calle 146 n 22 - 256 int 1 apto 304
OCUPACION :
MUNICIPIO RESIDENCIA : FLORIDABLANCA
MUNICIPIO ZONIFICACION : FLORIDABLANCA

HORA FIN: 17:53:29
EDAD : 58 FECHA NAC. : 05/05/1960
TELEFONO : 6949692
SEXO : FEMENINO
IDENTIFICACION : 63282828
HISTORIA CLINICA : 63282828-00

MOTIVO CONSULTA
CONTROL MEDICINA LABORAL
ENFERMEDAD ACTUAL :

PACIENTE CON TRAUMA EN RODILLA DERECHA EN ACCIDENTE DE TRABAJO CON DOLOR EN RODILLA DERECHA TRAE ECOGRAFIA DE RODILLA QUE REPORTA DLE 17/05/2018 HALLAZGOS COMPATIBLES CON LEISON Y RUPTURA DE LA PROCIÓN VISUALIZADA DEL CUERNO ANTERIOR Y PARTE MEDIA DEL MENSICO MEDIAL LATERAL , MODERADA CANTIDAD DE DERRAME ARTICULAR

ANTECEDENTES

Quirúrgicos : CX QUISTE OVARIO IZQ CX HALLUX VALGUS IZQ - COLELAP EN 2/5/11
Familiares : HERMANA CON CA MAMA FALLECIO Y OTRA CON QUISTES EN SENO
Patológicos : RGE DEFORMIDAD EN PIES MIGRAÑA ABSCESO AXILA IZQUIERDA , INSUFICIENCIA VENOSA
Ginecológicos : M:13 AÑOS FUM:5/XI/2015 C:30 X 4 G0P0A0 CCV:2009
Toxicológicos : FUMADORA 4 CIG/D DESDE LOS 35 AÑOS
Farmacológicos : NEGATIVO
Inmunológicos : COMPLETAS
Perinatales : NO REFIERE
Sicosociales: DOCENTE DE PRIMARIA EN EL COLEGIO METROPOLITANO DEL SUR. SEDE SANTANA
Gestante No

EXAMEN FISICO

TA< 120,00 80,00>mmHg FC< 70,00>lat x min FR< 20,00>res x min Tem< 36,00>°C Peso< 65,00>Kgr Talla< 1,56>m IMC< 26,71>
Cabeza: NORMAL
Piel y Mucosas: NORMAL
Cuello : NORMAL
Torax : RSCSRS SIN SOPLOS, NO SOBREGREGADOS.
Glan. Mamarias DIFERIDO
Genitourinario : DIFERIDO
Mie. Sup e Inf. RODILLA DERECHA EDEMA DE RODILLA, MCMURRAY POSITIVO, SAN MARINO +.
Osteomuscular :: NORMAL
Neurologico NORMAL
Abdomen : BLANDO, DEPRESIBLE, NO DOLOROSO A LA PALAPCION
Aspecto General : BUENE STADO GENERAL.

SALUD FAMILIAR

CICLO VITAL FAMILIAR

EDAD MEDIANA

Análisis Clínico :

PACIENTE CON TRAUMA EN RODILLA PRESENCIA DE MACMURRAY +, ECO REPORTA DESGARRO DE MENISCO. REMITO ORTOPEIDA

IMPRESION DIAGNOSTICA

Diagnóstico principal : M202 Trastorno de menisco debido a desgarro o lesión antigua
Tipo de diagnóstico : CONFIRMADO REPETIDO

PLAN DE TRATAMIENTO

REPOSO

EDUCACION EN SALUD

REMISION A ORTOPEIDA

REMITIDO A : ORTOPEIDA Y TRAUMATOLOGIA

MEDICO : MIGUEL ANGEL VERTEL CAMACHO
MEDICINA DEL TRABAJO

SEGUIMIENTOS





MAGISTERIO REGION 7
CONTROL

63282828-00

TIPO SEGUIMIENTO ANOTACIONES

FECHA 28/05/2018 HORA 18:35:29

MEDICO MIGUEL ANGEL VERTEL CAMACHO

CONTACTO .

Observaciones

PACIENTE CON PRESENCIA DE DOLOR EN RODILLA DERECHA SECUNDARIA A RUPTURA DE MENISCO, CON COJER AY DOLLOR, DOY INCAPACIDAD MEDICA

REMITIDO A : ORTOPEDIA Y TRAUMATOLOGIA

- PRESCRIPCION MEDICAMENTOS -

MELOXICAM 15 MG TABLETAS (USO EXCLUSIVO ESPECIALISTAS)

DICLOFENAC 1% GEL TUBO

10 TOMAR UNA DIARIA

1 APLICAR CADA 8 HROAS



**RADIOLOGOS ESPECIALIZADOS
DE BUCARAMANGA S.A.**
Líderes en Diagnóstico y Tratamiento por Imágenes

RADIOLOGOS ESPECIALIZADOS DE BUCARAMANGA S.A
NIT.800101728-9

Fecha y Hora de Transcripción

17-may-18 17:14:58

Realizado: 17-may-18

Orden:50728062

Episodio: 3083037

Ep. Asoc:

DATOS DEL PACIENTE

Nombre LUCILA GUISA RUEDA

Doc. CC 63282828

Edad 58 A

Tel. 6385110-301609

Ordenante GERSSON ANDRES CONTRERAS

Empresa UNION TEMPORAL UT RED INTEGRADA

Examen ECOGRAFIA ARTICULAR DE RODILLA DERECHA

DATOS DEL ESTUDIO

RESULTADOS:

Hay disminución del espacio articular femorotibial tanto en el compartimento medial como compartimento lateral, observándose obstrucción y aumento de la ecogenicidad de la porción visualizada del cuerno anterior y parte media del menisco medial y lateral por probable lesión de ésta estructura.

Hay pequeño quiste parameniscal del menisco lateral que mide aproximadamente 4 x 5 mm.

No se aprecian otras masas ni colecciones.

Hay moderada cantidad de derrame articular en la bursa suprapatelar.

Se observa quiste poplíteo que mide 2.5 x 1.2 cm.

Los ligamentos colaterales, tendón del cuádriceps, tendón patelar son de aspecto, morfología, ecoestructura y trayectoria usual sin evidencia de lesiones focales ni difusas.

Hay pequeñas formaciones osteofíticas a nivel de los condilos femorales y patillos tibiales.

IMPRESION DIAGNOSTICA:

1. Cambios degenerativos femorotibiales.
2. Hallazgos compatibles con lesión y/o ruptura de la porción visualizada del cuerno anterior y parte media del menisco medial y lateral.
3. Moderada cantidad de derrame articular.

Atentamente,

ARISTIDES DE JESUS SOTOMAYOR RUBIO

Especialista: MEDICO SERVICIO RADIOLOGIA

Reg. Médico: 20143

FIRMA ELECTRÓNICA

Fecha y Hora de Impresión 17 de Mayo de 2018 a las 5:24 PM





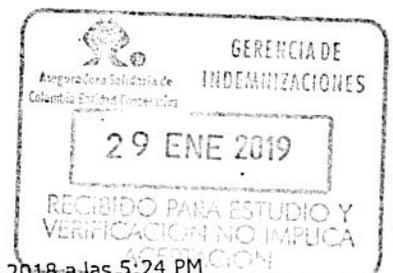

INFORME DE FISIOTERAPIA

USUARIO	LUCILA GUISA RUEDA	IDENTIFICACION	C.C 63282828		
ENTIDAD	AVANZAR	PROCEDIMIENTO REALIZADO	TERAPIA FÍSICA		
DIAGNÓSTICO MÉDICO	BURSITIS DE RODILLA DERECHA				
EVALUACIÓN INICIAL	FECHA	03	05	2018	
<p>Paciente femenina de 57 años ingresa con 7 sesiones de fisioterapia y en evaluación inicial se destaca: dolor 7/10 moderado al movimiento flexo-extensor de rodilla derecha y durante la marcha Refiere dolor de 7/10 moderado a la palpación de zona de inserción de cuádriceps, recto interno, sartorio y semitendinoso que irradia gastronemios. Se evidencia inflamación leve-moderada en cara anterior de rodilla derecha sobre el borde superior de la patela. Dolor 4/10 leve durante el reposo. La paciente refiere sensación rigidez muscular en miembro inferior derecho y aumento del dolor al ascenso y descenso de escaleras. Movilidad articular de rodillas conservada; fuerza muscular de cadenas flexo-extensoras de rodillas: normal. Se encuentran retracciones musculares en isquiotibiales y gastronemios bilaterales.</p>					
PLAN DE TRATAMIENTO	<ul style="list-style-type: none">• Termoterapia• Crioterapia• Electroterapia• Ultrasonido• Ejercicio terapéutico				
EVALUACIÓN FINAL	FECHA	11	05	2018	
<p>Paciente finaliza tratamiento fisioterapéutico con 7 sesiones realizadas y se encuentra dolor 6/10 moderado al movimiento y la marcha. Dolor de 5/10 moderado a la palpación, y 3/10 leve durante el reposo. La paciente aun refiere sensación de rigidez muscular de miembro inf derecho y aumento del dolor al ascenso y descenso de escaleras. No se encuentran más cambios significativos de sintomatología dolorosa que evidencie mejoría. Se hacen recomendaciones generales.</p>					
REALIZADO POR	Diana Milena Herrera Fisioterapeuta				





MAGISTERIO REGION 7
APERTURA

63282828-00

FECHA Y HORA INICIO : 19/04/18 08:59
NOMBRE : GUISA RUEDA LUCILA
DIRECCION : calle 146 n 22 - 256 int 1 apto 304
OCUPACION :
MUNICIPIO RESIDENCIA FLORIDABLANCA
MUNICIPIO ZONIFICACION FLORIDABLANCA

HORA FIN: 09:08:25
EDAD : 58 FECHA NAC. 05/05/1960
TELEFONO : 6949692
SEXO : FEMENINO
IDENTIFICACION : CC 63282828
HISTORIA CLINICA 63282828-00

MOTIVO CONSULTA

"ANCOHE UNA NOCHE TERIBLE"

ENFERMEDAD ACTUAL :

PACIENTE FMIENEA A ADUTLA MEDIA CONSUTLA POR CUADRO CLIBNCIOD E 14 HRS DE EVOLUCIONC ARACTERIZADO POR CEFALEA HEMICRANEANA DE ITNENSIDAD MODERADA, CERVICALGIA, REFIERE MANEJO CON ACETAMINOFEN CON METOCARBAMOL, SIN MEJOF ASI MISMO REFIERE PSOTERIOR A TOMA DE MEEDICACION NAUSEAS, MOTIVO POR EL CUAL CONSUTLA

REVISION POR SISTEMAS

Tegumentario : NIEGA
Respiratorio : NIEGA
Cardiovascular : NIEGA
Digestivo : NIEGA
Genitourinario : NIEGA
Osteomuscular : NIEGA
nfático : NIEGA
Endocrino : NIEGA
Neurológico : NIEGA
ORL : NIEGA

ANTECEDENTES

Quirurgicos : CX QUISTE OVARIO IZQ CX HALLUX VALGUS IZQ - COLELAP EN 2/5/11
Familiares : HERMANA CON CA MAMA FALLECIO Y OTRA CON QUISTES EN SENO
Patologicos : RGE DEFORMIDAD EN PIES MIGRAÑA ABSCESO AXILA IZQUIERDA , INSUFICIENCIA VENOSA
Ginecológicos : M:13 AÑOS FUM:5/XI/2015 C:30 X 4 GOP0A0 CCV:2009
Toxicológicos : FUMADORA 4 CIG/D DESDE LOS 35 AÑOS
Alergicos : NO
Farmacológicos NEGATIVO
Inmunológicos : COMPLETAS
Perinatales: NO REFIERE
Sicosociales DOCENTE DE PRIMARIA EN EL COLEGIO METROPOLITANO DEL SUR. SEDE SANTANA
Gestante No

EXAMEN FISICO

TA< 120,00/ 80,00>mmHg FC< 70,00>lat.x min FR< 20,00>res x min Tem< 36,00>°C Peso< 1,00>kg Talla< 1,00>m IMC< 1,00>

Aspecto General BUENE STADO GENERAL.

Cabeza : NORMAL
Piel y Mucosas : NORMAL
Cuello : NORMAL
Torax : RSCRS SIN SOPLOS, NO SOBREGREGADOS.
Genito Urinario : DIFERIDO
Mie. Inf y Sup. : SIMETRICAS, EUTROFICAS, NO EDEMA.
Ostecmuscular : NORMAL
Neurológico : NORMAL
Abdomen : BLANDO, DEPRESIBLE, NO DOLOROSO A LA PALAPCION
Glan. mamarias: DIFERIDO
ORL : NORMAL

SALUD FAMILIAR

CICLO VITAL FAMILIAR

EDAD MEDIANA

RRptHisApe



Fecha: 18/08/18



Hora:





MAGISTERIO REGION 7 APERTURA

63282828-00

Análisis Clínico PACIENTE FMEIENA A DUTLA MEDIA CON CUADRO CLINICO DESCRITO, IMPRESIONA CEFALEA PRINMARIA, NO SIGNOS DE ASI MISMO CERVICALGIA, COMPONENTE TENSIONAL, INDICO MANEJO SITNOAMTICO, SE DAN REOCMENDACIONES GENE E AALRMA.

IMPRESION DIAGNÓSTICA

Diagnóstico principal : R51X Cefalea
Tipo de diagnóstico : IMPRESION DIAGNOSTIC
Diagnóstico secundario 1 : M542 Cervicalgia

PLAN DE TRATAMIENTO

MANEJOS ITNOAMTICO, SE DAN RECOMENDACIONES GENERALES YS IGNOS DE AALRMA.

- PRESCRIPCION MEDICAMENTOS -

DEXAMETASONA SODICA 8MG/2ML SOLUCION INYECTABLE,	1 im ahroa
DICLOFENACO SODICO 75 MG/3 ML SOLUCION INYECTABLE	1 im ahora
NAPROXENO 250 MG TABLETA O CAPSULA	15 tomar 1 cada 8 hrs
TIZANIDINA COMP 4 MG (FUERA DE LBM)	7 tomar 1 cada ncohe

MEDICO : CRISTIAN DIAZ GOMEZ
MEDICINA GENERAL



Te devuelve Tu Vida

CLINICA PSIQUIATRICA ISNOR
 INSTITUTO DEL SISTEMA NERVIOSO DEL ORIENTE SA
 Nit 800012323-8
 CALLE 50 # 23-100 Tel 6432364
 Bucaramanga, Colombia
 Email: gerencia@clinicaisnor.com Web: www.clinicaisnor.com

CONSULTA EXTERNA

18/ABR/2018 09:49 A.M.

Paciente: GUIZA RUEDA LUCILA CC: 63282828 Edad: 57 Entidad: CAPITACION-UNION TEMPORAL RED INTEGRADA FOSCAL-C Página 1 de 2

Subjetivo Mejora el aptron de sueño, aunque continua la respuesta ansiosa frente al las reuniones con el rector.
Examen Mental E.M.: Porte cuidado, alerta, orientada, euprosexica, sin fallas mnesicas, pensamiento con ideas referenciales hacia el rector, sin delirios, sin ideas autolesivas; sin alucinaciones, afecto modulado, normobulica, normoquinetica, introspeccion en elaboracion, juicio conservado. Prospeccion presente.
Analisis Persiste ansiedad anticipatoria. Se adicioa manejo triciclico para ansiedad. Control en tres meses
Plan se inicia imipramina 25mg en la noche
 alprazolam 0.5mg en la noche
 control en tres meses

Diagnosticos Z566 OTROS PROBLEMAS DE TENSION FISICA O MENTAL RELACIONADAS CON EL TRABAJO

Tratamiento	Medicamento	Dosis	Via Aplicación	Cant.
1	Alprazolam 0.5 mg una en la noche	0-0-1	Via Oral	30
2	Imipramina clorhidrato Tableta cubierta 25 mg una en la noche	0-0-1	Via Oral	30





CLINICA PSICHIATRICA ISNOR
 Instituto del Sistema Nervioso del Oriente S.A.
 Nit 800.235.801-4
 Calle 50 no. 23-100 PBX 6432364 FAX 6432812
 Bucaramanga, Colombia

FORMULA MEDICAMENTOS
 CONTROLADOS

Te devuelve Tu Vida

PACIENTE		Fecha		ABRIL 18 DE 2018	
Primer Apellido		Segundo Apellido		Nombres	
GUISA		RUEDA		LUCILA	
Documento de Identificación		Número		Edad	
CC		63282828		57 Años	
Teléfono		Municipio		Dirección	
3016098175		FLORIDABLANCA		CALLE 35 24 - 55 TORRE 3 APAR 403	
Afiliación al S.G.S.S.S.		Entidad		CAPITACION-UNION TEMPORAL RED INTEGRADA	
Nombre Genérico		Concentración		Dosis/Via de Administración	
Alprazolam 0.5 mg		0.5 mg		0-0-1 Via Oral	
Diagnostico		Z566 OTROS PROBLEMAS DE TENSION FISICA O MENTAL RELACIONADAS CON EL TRABAJO			
Médico		Especializado			
Especialidad		Psiquiatría			
Primer Apellido		Segundo Apellido		Nombres	
BENAVIDES		GELVEZ		RAFAEL EDUARDO	
Documento de Identificación		Número		Resolución por la que autoriza el ejercicio de la profesión No.	
CC		1018422080		15373/2013	
Apellidos y Nombres de quien recibe				No de Identidad	

Rafael Benavides
 RAFAEL BENAVIDES
 Psiquiatra
 R.M. 15373/2013

- Copia 2 Usuario -





CLINICA PSICHIATRICA ISNOR
 Instituto del Sistema Nervioso del Oriente S.A.
 Nit 800.235.801-4
 Calle 50 no. 23-100 PBX 6432364 FAX 6432812
 Bucaramanga, Colombia

FORMULA MEDICAMENTOS
 CONTROLADOS

Te devuelve Tu Vida

PACIENTE		Fecha		ABRIL 18 DE 2018	
Primer Apellido		Segundo Apellido		Nombres	
GUIZA		RUEDA		LUCILA	
Documento de Identificación		Número		Edad	
CC		63282828		57 Años	
Teléfono		Municipio		Dirección	
3016098175		FLORIDABLANCA		CALLE 35 24 - 55 TORRE 3 APAR 403	
Afilación al S.G.S.S.S.		Entidad		Departamento	
		CAPITACION-UNION TEMPORAL RED INTEGRADA		SANTANDER	
Nombre Genérico		Concentración		Forma	
Alprazolam 0.5 mg		0.5 mg		0-0-1 Via Oral	
				Cantidad Prescrita	
				30 Treinta	
Diagnostico Z566 OTROS PROBLEMAS DE TENSION FISICA O MENTAL RELACIONADAS CON EL TRABAJO					
Médico Especializado					
Especialidad Psiquiatría					
Primer Apellido		Segundo Apellido		Nombres	
BENAVIDES		GELVEZ		RAFAEL EDUARDO	
Documento de Identificación		Número		Resolución por la que autoriza el ejercicio de la profesión No.	
CC		1018422080		15373/2013	
Apellidos y Nombres de quien recibe				No de Identidad	

Rafael Benavides
 RAFAEL BENAVIDES
 Psiquiatra
 R.M. 15373/2013

- Copia 2 Usuario -





MAGISTERIO REGION 7 EVOLUCION

63282828-00

FECHA Y HORA INICIO : 17/04/18 11:18
NOMBRE : GUISA RUEDA LUCILA
DIRECCION : calle 146 n 22 - 256 int 1 apto 304
OCUPACION :
MUNICIPIO RESIDENCIA : FLORIDABLANCA
MUNICIPIO ZONIFICACION : FLORIDABLANCA

HORA FIN: 11:36:27
EDAD : 58
TELEFONO : 6949692
SEXO : FEMENINO
IDENTIFICACION : 63282828
HISTORIA CLINICA : 63282828-00

003892000374559

MOTIVO CONSULTA
" TRAIGO EXAMENES "

ENFERMEDAD ACTUAL :
PACIENTE FEMENINA DE 57 AÑOS ASISTE A CONSULTA REFIRE PARA PASAR LOS EXAMENES AL MOMENTO NO TRAE REPORTE DE ECO DE RODILLA, TRAE INFORME DE TERAPIAS DE RODILLA CON LEVE MEJORIA , REFIERE CONTINUA CON DOLOR, NIEGA OTROS SINTOMAS.

REVISION POR SISTEMAS

Osteomuscular : LO REFERIDO EN LA EA

ANTECEDENTES

Quirurgicos : CX QUISTE OVARIO IZQ CX HALLUX VALGUS IZQ -COLELAP EN 2/5/11
Familiares : HERMANA CON CA MAMA FALLECIO Y OTRA CON QUISTES EN SENO
Patológicos : RGE DEFORMIDAD EN PIES MIGRAÑA ABSCESO AXILA IZQUIERDA , INSUFICIENCIA VENOSA
Ginecológicos : M:13 AÑOS FUM:5/XI/2015 C:30 X 4 G0P0A0 CCV:2009
Toxicológicos : FUMADORA 4 CIG/D DESDE LOS 35 AÑOS
Alergicos : NO
Farmacológicos : NEGATIVO
Inmunológicos : COMPLETAS
Perinatales : NO REFIERE
Sicosociales : DOCENTE DE PRIMARIA EN EL COLEGIO METROPOLITANO DEL SUR. SEDE SANTANA
Gestante No

EXAMEN FISICO

TA< 120,00/ 80,00 >mmHg FC< 74,00 >Lat x min FR< 18,00 >res x min Tem< 36,00 >°C Peso< 67,00 >kg Talla< 1,63 >m IMC< 25,22 >
Aspecto General : BUEN ASPECTO GENERAL, ALERTA, AFEBRIL
Cabeza : PINRAL, CONJUNTIVAS ROSADAS, MOH
Piel y Mucosas : NORMAL
Cuello : MOVIL, NO ADENOPATIAS
Torax : RSCSRS NO SOPLOS, MURMULLO VESICULAR PRESENTE SIN SOBREGREGADOS
Genito Urinario : NORMAL
Mie. Inf. y Sup. : NO EDEMAS , DOLOR A LA PALPACION EN PATA DE GANSO, CAJON Y BOSTEZO
Osteomuscular : NORMAL
Neurrológico : SIN DEFICIT APARENTE
Gland. Mamaria : NORMAL
Abdomen : BLANDO, NO DOLOROSO, NO MASAS, NO MEGALIAS
ORL : NORMAL

SALUD FAMILIAR

CICLO VITAL FAMILIAR

EDAD MEDIANA

Análisis Clínico PACIENTE FEMENINA DE 57 AÑOS CON CLINICA DE DOLOR EN RODILLA DERECHA, CON RX NORMAL, QUIEN SE LE ENVIA ECO ARTICULAR DE RODILLA LA CUAL REFIERE PIERDE CITA , QUEDA PROGRAMADA PARA EL 17 DE MAYO, AL MOMENTO CON LEVE MEJORIA A LA TERAPIA FISICA, AL EF SIGNOS VITALES ESTABLES, NO SIGNOS DE SIRTS, DEMAS LO DESCRITO, CLINICA QUE SUGIERE TENDINITIS. SE DA NUEVA ORDEN DE TERAPIAS, SE INDICA ANALGESIA.

IMPRESION DIAGNOSTICA

Diagnóstico principal : M705 Otras bursitis de la rodilla
Tipo de diagnóstico : IMPRESION DIAGNOSTIC

PLAN DE TRATAMIENTO

1. FARMACOLOGICO 2. SS TERAPIAS FISICAS 3. RECOMENDACIONES Y SIGNOS DE ALARMA

EDUCACION EN SALUD

DIETA Y EJERCICIO

- PRESCRIPCION MEDICAMENTOS -
ACETAMINOFEN 500 MG TABLETA
LIDOCAINA CLORHIDRATO 2% JALEA

30 TOMAR UNA CADA 8 HORAS
1 APLICAR CAD 12 HORAS





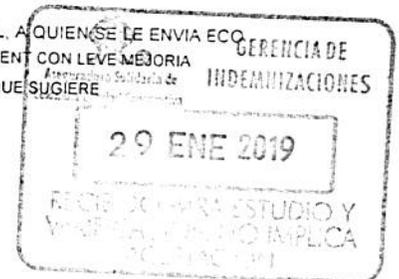

MAGISTERIO REGION 7
EVOLUCION

63282828-00

MELOXICAM AMP 15 MG (USO EXCLUSIVO DEL ESPECIALISTA)(FUERA DE LBM)	2 IM CADA DIA
NIMESULIDE TAB 100MG	10 TOMAR UNA CADA NOCHE
JERINGA X 5 CC	2 INYECTOLOGIA
- PROCEDIMIENTOS DIAGNÓSTICOS -	
931000 TERAPIA FISICA INTEGRAL SOD	

MEDICO : GERSSON ANDRES CONTRERAS
 MEDICINA GENERAL



MAGISTERIO REGION 7
EVOLUCION

63282828-00

000844000263838

FECHA Y HORA INICIO : 25/03/15 12:10
NOMBRE : GUISA RUEDA LUCILA
DIRECCION : calle 146 n 22 - 256 int 1 apto 304
OCUPACION :
MUNICIPIO RESIDENCIA : FLORIDABLANCA
MUNICIPIO ZONIFICACION : FLORIDABLANCA

HORA FIN: 12:25:53
EDAD : 58 FECHA NAC. : 05/05/1960
TELEFONO : 6949692
SEXO : FEMENINO
IDENTIFICACION : 63282828
HISTORIA CLINICA : 63282828-00

MOTIVO CONSULTA

PRIORITARIO "EL DIA DEL AGUACERO"

ENFERMEDAD ACTUAL :

REFIERE Q HACE 4 DIAS AL MOJARSE LOS PIES, PRESENTA PRURITO EN LOS PLANTA DE PIES, ASUME Q ANOCHE DORMIDA, SE RASCA BASTANTE PQ SE ENCUENTRA LAS UÑAS CON SANGRE - NO SE HA APLICADO NINGUN MEDICAMENTO

REVISION POR SISTEMAS

Tegumentario : NIEGA
Respiratorio : NIEGA
Cardiovascular : NIEGA
Digestivo : NIEGA
Genitourinario : NIEGA
Osteomuscular : NIEGA
Linfático : NIEGA
Endocrino : NIEGA
Neurologico : NIEGA
ORL : NIEGA

ANTECEDENTES

Quirurgicos : CX X QUISTE OVARIO IZQ CX HALLUX VALGUS IZQ - COLELAP EN 2/5/11
Familiares : HERMANA CON CA MAMA FALLECIO Y OTRA CON QUISTES EN SENO
Patológicos : RGE DEFORMIDAD EN PIES MIGRAÑA ABSCESO AXILA IZQUIERDA
Ginecológicos : M:13 AÑOS FUM:5/XI/2015 C:30 X 4 G0P0A0 CCV:2009
Toxicológicos : FUMADORA 4 CIG/D DESDE LOS 35 AÑOS
Farmacológicos : NEGATIVO
Inmunológicos : COMPLETAS
Perinatales : NA
Sicosociales : DOCENTE ACTIVA,
Gestante No

EXAMEN FISICO

PA< 120,00/ 80,00>mmHg FC< 30,00>Lat x min FR< 20,00 >rs x min Tem< 36,00>°C Peso< 71,00>kg Talla< 1,60>m IMC< 27,73>

Aspecto General : BUENAS CONDIICIONES

Cabeza : NORMAL

Piel y Mucosas : LESIONES EN PLANTA DE PIE TIPO ESCORIACION Y MACERACION - CAMBIOS DISTROFICOS EN UÑAS COMPATIBLES CON HONGOS

Cuello : SIN ADENOMEGALIAS

Torax : SIN AGREGADOS

Genito Urinario : NORMAL

Mie. Inf. y Sup. SIN LESIOENS

Osteomuscular : NORAVL

Abdomen NO MASAS NO MEGALIAS

SALUD FAMILIAR

CICLO VITAL FAMILIAR

EDAD MEDIANA

TAMIZAJE

DIETA

CONSEJERIA

DIETA

EJERCICIO

Ciclo vital fam. FAMILIA NUCLEAR INTERA

Riesgo sit. estr. NIEGA

Mant. de salud NIEGA

Análisis Clínico PACIENTE CON LESIONES EN PLANTA DE PIES - TIPO MACERACION - Y CONTAMINACIONES





MAGISTERIO REGION 7
EVOLUCION

63282828-00

IMPRESION DIAGNOSTICA

Diagnóstico principal : B351 Tiña de las uñas
Tipo de diagnóstico : CONFIRMADO NUEVO

Diagnóstico secundario 1 : B488 Otras micosis especificadas

PLAN DE TRATAMIENTO

FARMACOLOGICO - RECOMENDACIONES - CONTROL POR CONSULTA E. TERNA -

EDUCACION EN SALUD

HABITOS DE VIDA SALUDABLE

- PRESCRIPCION MEDICAMENTOS -

CETIRIZINA 10 MG TABLETA

CLOTRIMAZOL + NEOMICINA + DEXAMETASONA CREMA 20 GR

FLUCONAZOL 200 MG CAPSULA

10 1 EN LA NOCHE

1 3 VECES AL DIA

4 1 CADA SEMANA

MEDICO : DELCY RODRIGUEZ
MEDICINA GENERAL

		 INFORME DE FISIOTERAPIA			
USUARIO	LUCILA GUISA RUEDA	IDENTIFICACION	C.C 63282828		
ENTIDAD	AVANZAR	PROCEDIMIENTO REALIZADO	TERAPIA FÍSICA		
DIAGNÓSTICO MÉDICO	BURSITIS DE RODILLA DERECHA				
EVALUACIÓN INICIAL		FECHA	26	02	2018
<p>Paciente femenina de 57 años ingresa con 7 sesiones de fisioterapia y en evaluación inicial se destaca: dolor 7/10 moderado al movimiento flexo-extensor de rodilla derecha y durante la ejecución de la marcha. Refiere dolor de 7/10 moderado a la palpación de zona de inserción de cuádriceps, recto interno, sartorio y semitendinoso y que en ocasiones irradia gastronemios. Se observa una pequeña protuberancia con inflamación leve en zona interna de rodilla derecha. Dolor 4/10 leve durante el reposo. La paciente refiere sensación rigidez muscular cercana a la articulación y aumento del dolor al ascenso y descenso de escaleras. Movilidad articular de rodillas conservada; fuerza muscular de cadenas flexo-extensoras de rodillas: normal. Se encuentran retracciones musculares en isquiotibiales y gastronemios bilaterales.</p>					
PLAN DE TRATAMIENTO		<ul style="list-style-type: none"> • Termoterapia • Crioterapia • Electroterapia • Ultrasonido • Ejercicio terapéutico 			
EVALUACIÓN FINAL		FECHA	09	03	2018
<p>Paciente finaliza tratamiento fisioterapéutico con 7 sesiones realizadas y se encuentra dolor 6/10 moderado al movimiento y la marcha. Dolor de 6/10 moderado a la palpación de zona de inserción de cuádriceps, recto interno, sartorio y semitendinoso y 3/10 leve durante el reposo. La paciente aun refiere sensación de rigidez muscular de miembro inf derecho y aumento del dolor al ascenso y descenso de escaleras. No se encuentran más cambios significativos de sintomatología dolorosa que evidencie mejoría. Se hace entrega de plan de ejercicios en casa y recomendaciones generales.</p>					
REALIZADO POR	Diana Milena Herrera Fisioterapeuta				





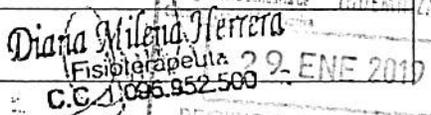

Te devuelve Tu Vida

INSTITUTO LUIS SINOR SISTEMA NERVIOSO DEL ORIENTE SA
Nit 800012323-8
CALLE 50 # 23-100 Tel 6432364
Bucaramanga, Colombia
Email: gerencia@clinicaisor.com Web: www.clinicaisor.com

SOLICITUD EXAMENES/PROCEDIMIENTOS

No Historia
63282828

Fecha FEBRERO 15 DE 2018 Entidad FOSCAL AVANZAR-CAPITACION

Paciente GUISA RUEDA LUCILA CC 63282828 Edad 57 Años

Examen/Procedimiento	Cant.
1890384 - CONSULTA DE CONTROL O DE SEGUIMIENTO POR ESPECIALISTA EN PSIQUIATRIA dos meses	1
Total	1

Diagnosticos Z566 OTROS PROBLEMAS DE TENSION FISICA O MENTAL RELACIONADAS CON EL TRABAJO

RAFAEL EDUARDO BENAVIDES GELVEZ

R.M. 15373/2013

CC 1018422080 ESPECIALIDAD: PSIQUIATRIA

Rafael Benavides Gélvez
PSIQUIATRÍA
Reg. 15373/2013
C. Nacional de Colombia

"UN MUNDO PARA VIVIR ES MUNDO PARA TODOS, POR ELLO CUIDA Y AMA NUESTRO MEDIO AMBIENTE"





INSTITUTO DEL SISTEMA
 Nit 800012323-8
 CALLE 50 # 23-100 Tel 6432364
 Bucaramanga, Colombia
 Email: gerencia@clinicaisnor.com Web: www.clinicaisnor.com

GERENCIA DE
 15/FEB/2018 10:30 A.M.

Paciente	CC	Edad	Entidad
GUISA RUEDA LUCILA	63282828	57	FOSCAL AVANZARCAPITACION

Subjetivo "estoy muy estresada... duermo poco" "el dia antes de verme con el rector me da diarrea"
 Al estar el caso en procuraduria, la relacion es distante, pero la paciente persiste intranquila.
 Comenta lesion en rotula derecha, que tratante evalua como lesion laboral.

Examen Mental E.M.: Porte cuidado, alerta, orientada, euprosexica, sin fallas mnesicas, pensamiento con ideas referenciales hacia el rector, sin delirios, sin ideas autolesivas; sin alucinaciones, afecto modulado, normobulica, normoquinetica, introspeccion en elaboracion, juicio conservado. Prospeccion presente.

Analisis Paciente continua con respuesta ansiosa a dificultad relacional con rector. Por persistencia sintomatica se inicia manejo con benzodiacepina en ciclo corto. Control en 2 meses.

Plan alprazolam 0.5mg en la noche
 control end os meses
 psicoeducacion

Diagnosticos Z566 OTROS PROBLEMAS DE TENSION FISICA O MENTAL RELACIONADAS CON EL TRABAJO

Tratamiento	Medicamento	Dosis	Via Aplicación	Cant.
1	Alprazolam 0.5 mg una en la noche	0-0-1	Via Oral	30





MAGISTERIO REGION 7 CONTROL

63282828-00

0015830003704463

FECHA Y HORA INICIO : 09/02/18 16:31
NOMBRE : GUISA RUEDA LUCILA
DIRECCION : calle 146 n 22 - 256 int 1 apto 304
OCUPACION :
MUNICIPIO RESIDENCIA : FLORIDABLANCA
MUNICIPIO ZONIFICACION : FLORIDABLANCA

HORA FIN: 16:53:54
EDAD : 58 FECHA NAC. : 05/05/1960
TELEFONO : 6949692
SEXO : FEMENINO
IDENTIFICACION : 63282828
HISTORIA CLINICA : 63282828-00

MOTIVO CONSULTA

DOLOR EN LA RODILLA

ENFERMEDAD ACTUAL :

PACIENTE FEMENINA DE 57 AÑOS AL LEVANTARSE DE UNA SILLA DEL COLEGIO SENTIO DOLOR EN LA RODILLA DERECHA DE 30 DIAS DE EVOLUCION, PARA LO CUAL LE REALIZARON RX DE RODILLA QUE REPORTA ESPINAS TIBIALES, PERSISTE DOLOR E INFLAMACION DE LA RODILLA.

ANTECEDENTES

Quirurgicos : CX QUISTE OVARIO IZQ CX HALLUX VALGUS IZO - COLELAP EN 2/5/11
Familiares : HERMANA CON CA MAMA FALLECIO Y OTRA CON QUISTES EN SENO
Patologicos : RGE DEFORMIDAD EN PIES MIGRAÑA ABSCESO AXILA IZQUIERDA , INSUFICIENCIA VENOSA
Ginecológicos : M:13 AÑOS FUM:5/XI/2015 C:30 X 4 G0P0A0 CCV:2009
Toxicológicos : FUMADORA 4 CIG/D DESDE LOS 35 AÑOS
Farmacológicos : NEGATIVO
Inmunológicos : COMPLETAS
Perinatales : NO REFIERE
Sicosociales: DOCENTE DE PRIMARIA EN EL COLEGIO METROPOLITANO DEL SUR. SEDE SANTANA
Gestante No

EXAMEN FISICO

TA< 115,00 75,00>mmHg FC< 74,00>lat x min FR< 18,00>res x min Tem< 36,00>°C Peso< 64,00>Kgr Talla< 1,55>m IMC< 26,64>

Cabeza: NORMAL
Piel y Mucosas: NORMAL
Cuello : NORMAL
Torax : NORMAL
Glan. Mamarias : NORMAL
Genitourinario : NORMAL
Mie. Sup e Inf. LEVE EDEMA EN RODILLA DERECHA, APPELY NEGATIVO, MCMURRAY NEGATIVO DOLOR A LA PALPACION DE LA PATA DE GANSO. SAN MARTINO DUDOSO. RETRACCION DE ISQUIOTIBIALES.
Osteomuscular :: NORMAL
Neurologico NORMAL
Abdomen : NORMAL

Aspecto General : BUEN ASPECTO GENERAL, ALERTA, AFEBRIL

SALUD FAMILIAR

CICLO VITAL FAMILIAR

EDAD MEDIANA

Análisis Clínico :

RODILLA DOLOROSA DERECHA, APPELY NEGATIVO, DOLOR PALPACION DE LA PATA DE GANSO, REMITO TERAPIAS, DOY

RECOMENDACIONES

IMPRESION DIAGNOSTICA

Diagnóstico principal : M705 Otras bursitis de la rodilla
Tipo de diagnóstico : CONFIRMADO REPETIDO
Diagnóstico secundario 1 : M767 Tendinitis peroneal

PLAN DE TRATAMIENTO

TERAPIAS FISICAS 7 SESIONES

EDUCACION EN SALUD

AHORRO DE RODILLA

MEDICO : MIGUEL ANGEL VERTEL CAMACHO
MEDICINA DEL TRABAJO





MAGISTRO REGION 7
EVOLUCION

63282828-00

000833000259673

FECHA Y HORA INICIO : 06/02/15 08:26
NOMBRE : GUISA RUEDA LUCILA
DIRECCION : calle 146 n 22 - 256 int 1 apto 304
OCUPACION :
MUNICIPIO RESIDENCIA : FLORIDABLANCA
MUNICIPIO ZONIFICACION : FLORIDABLANCA

HORA FIN: 08:46:30
EDAD : 58 FECHA NAC. : 05/05/1960
TELEFONO : 6949692
SEXO : FEMENINO
IDENTIFICACION : 63282828
HISTORIA CLINICA : 63282828-00

MOTIVO CONSULTA
UN GANGLIO

ENFERMEDAD ACTUAL :
DESDE EL AÑO PASADO UN GANGLIO INFLAMADO EN LA AXILA IZQUIERDA EL GINECOLOGO LE DIJO QUE ERA POR CAMBIOS HORMONALES
PERO NO LE HA DESAPARECE

REVISION POR SISTEMAS

Tegumentario : NO
Respiratorio : NO
Cardiovascular : NO
Digestivo : NO
Genitourinario : NO
Osteomuscular : NO
Urologico : NO

ANTECEDENTES

Quirurgicos : CX X QUISTE OVARIO IZQ CX HALLUX VALGUS IZC - COLELAP EN 2/5/11
Familiares : HERMANA CON CA MAMA FALLECIO Y OTRA CON QUISTES EN SENO
Patológicos : RGE DEFORMIDAD EN PIES MIGRAÑA ABSCESSO AXILA IZQUIERDA
Ginecológicos : M:13 AÑOS FUM:5/XI/2015 C:30 X 4 G0P0A0 CCV:2009
Toxicológicos : FUMADORA 4 CIG/D DESDE LOS 35 AÑOS
Farmacológicos : NEGATIVO
Inmunológicos : COMPLETAS
Perinatales : NA
Sicosociales : DOCENTE ACTIVA,
Gestante No

EXAMEN FISICO

TA< 120,00/ 70,00>mmHg FC<78,00>Lat x min FR< 12,00 > es x min Tem< 36,00>°C Peso< 72,00>kg Talla< 1,00>m IMC< 72,00>
Aspecto General : BUENO
Cabeza : NO
Torax : RUIDOS CARDIACOS RITMICOS MURMULLO VESICULAR NORMAL
p. Inf. y Sup. NO EDEMAS SE PALPA TEJIDO MAMARIO EN AXILA IZQUIERDA
Neurológico : NO DEFICIT
Gland. Mamaria : MAMAS PENDULANTES GRANDES DOLOROSAS SE PALPA TEJIDO DENSO EN AXILAS MAMA ACSESORIA
Abdomen BLANDO NO DOLOROSO

SALUD FAMILIAR

CICLO VITAL FAMILIAR

EDAD MEDIANA

CONSEJERIA

DIETA

Análisis Clínico PACIENTE CON MAMA AXILAR ANTECEDENTE FAMILIAR DE CA DE SENO SE REMITE A GINECOLOGIA

IMPRESION DIAGNOSTICA

Diagnóstico principal : Q831 Mama supernumeraria

Tipo de diagnóstico : CONFIRMADO NUEVO

PLAN DE TRATAMIENTO

SE SOLICITA VALORACION POR GINECOLOGIA

EDUCACION EN SALUD

RECOMENDACIONES

MEDICO : DIANA CRISTINA AMAYA ACEVEDO
MEDICINA GENERAL





MAGISTERIO REGION 7
EVOLUCION

63282828-00

00389200037000C

FECHA Y HORA INICIO : 03/02/18 10:32
NOMBRE : GUISA RUEDA LUCILA
DIRECCION : calle 146 n 22 - 256 int 1 apto 304
OCUPACION :
MUNICIPIO RESIDENCIA : FLORIDABLANCA
MUNICIPIO ZONIFICACION : FLORIDABLANCA

HORA FIN: 10:45:32
EDAD : 58 FECHA NAC. : 05/05/1960
TELEFONO : 6949692
SEXO : FEMENINO
IDENTIFICACION : 63282828
HISTORIA CLINICA : 63282828-00

MOTIVO CONSULTA
" TRAIGO LOS EXAMENES Y SIGUE INFLAMADA LA RODILLA "

ENFERMEDAD ACTUAL :
PACIENTE FEMENINA DE 57 AÑOS ASISTE A CONSULTA CON PRACLINICOS ENVIADOS EN ANTERIOR CONSULTA 25/01/2018 RX DE
RODILLA DERECHA , LAS RELACIONE ARTICULARES VISUALIZADAS SON NORMALES, DISCRETA IRREGULRIDAD DE LAS ESPINAS
TIBIALES , RESTO NORMAL,ACIDO URICO 3.80 , ECO DOPPLER 27/01/2018 INCOMPETENCIA VENOSA SUPERFICIAL QUE COMPROMETE
LA VENA SAFEN MENOR EN EL MIEMBRO INFERIOR DERECHO, , VENA PERFORANTE INCOMPETENTE EN CARA MEDIAL DE LA PIERNA
DERECHA , A 10 CM DE L MALEOLO TIBIL INTERNO, CONTINUA CON DOLOR EN RODILLA Y EDEMA , NIEGA OTROS SINTOMAS.

REVISION POR SISTEMAS

Osteomuscular : LO REFERIDO EN LA EA

ANTECEDENTES

Quirurgicos : CX QUISTE OVARIO IZQ CX HALLUX VALGUS IZQ - COLELAP EN 2/5/11
Familiares : HERMANA CON CA MAMA FALLECIO Y OTRA CON QUISTES EN SENO
Patológicos : RGE DEFORMIDAD EN PIES MIGRAÑA ABSCESO AXILA IZQUIERDA , INSUFICIENCIA VENOSA
Ginecológicos : M:13 AÑOS FUM:5/XI/2015 C:30 X 4 G0P0A0 CCV:2009
Toxicológicos : FUMADORA 4 CIG/D DESDE LOS 35 AÑOS
Alergicos : NO
Farmacológicos : NEGATIVO
Inmunológicos : COMPLETAS
Perinatales : NO REFIERE
Sicosociales : DOCENTE DE PRIMARIA EN EL COLEGIO METROPOLITANO DEL SUR.
Gestante No

EXAMEN FISICO

TA< 115,00/ 75,00>mmHg FC<74,00>Lat x min FR< 18,00 >res x min Tem< 36,00>°C Peso< 67,00>kg Talla< 1,55>m IMC< 27,89>

Aspecto General : BUEN ASPECTO GENERAL, ALERTA, AFEBRIL
Cabeza : NORMAL
Piel y Mucosas : NORMAL
Cuello : NORMAL
Torax : NORMAL
Genito Urinario : NORMAL
Mie. Inf. y Sup. LEVE EDEMA EN RODILLA DERECHA, DOLOR A LA MOVILIZACION
Osteomuscular : NORMAL
Neurológico : NORMAL
Gland. Mamaria : NORMAL
Abdomen : NORMAL
ORL : NORMAL

SALUD FAMILIAR

CICLO VITAL FAMILIAR

[X] EDAD MEDIANA

Análisis Clínico PACIENTE FEMENINA DE 57 AÑOS ASISTE A CONSULTA CON PARACLINICOS ENVIADOS EN ANTERIOR CONSULTA 25/01/2018 RX DE
RODILLA DERECHA , LAS RELACIONE ARTICULARES VISUALIZADAS SON NORMALES, DISCRETA IRREGULRIDAD DE LAS ESPINAS
TIBIALES , RESTO NORMAL,ACIDO URICO 3.80 , ECO DOPPLER 27/01/2018 INCOMPETENCIA VENOSA SUPERFICIAL QUE COMPROMETE
LA VENA SAFEN MENOR EN EL MIEMBRO INFERIOR DERECHO, , VENA PERF

IMPRESION DIAGNOSTICA

Diagnóstico principal : M238 Otros trastornos internos de la rodilla
Tipo de diagnóstico : IMPRESION DIAGNOSTIC

Diagnóstico secundario 1 : I872 Insuficiencia venosa (crónica) (periférica)

PLAN DE TRATAMIENTO

1. FARMACOLOGICO 2. SS ECO ARTICULAR DE RODILLA, 3. RECOMENDACIONES Y SIGNOS DE ALARMA





**RADIOLOGOS ESPECIALIZADOS
DE BUCARAMANGA S.A.**
Líderes en Diagnóstico y Tratamiento por Imágenes

RADIOLOGOS ESPECIALIZADOS DE BUCARAMANGA S.A
NIT.800101728-9

Fecha y Hora de Transcripción

27-ene-18 11:53:29

Realizado: 27-ene-18

Orden: 47834357

Episodio: 2905599

Ep. Asoc:

DATOS DEL PACIENTE

Nombre LUCILA GUISA RUEDA

Doc. CC 63282828

Edad 57 A

Tel. 6914146-301609

Ordenante DR. GERSON CONTRERAS

Empresa FOSCAL MAGISTERIO

Examen ECOGRAFÍA DOPPLER DE VASOS VENOSOS DE MIEMBRO INFERIOR DERECHO

DATOS DEL ESTUDIO

RESULTADOS:

Existe adecuada y fácil colapsabilidad de todos los segmentos venosos superficiales y profundos del miembro inferior, no hay evidencia de trombos en su interior, ni engrosamientos de sus paredes.

Con el análisis doppler color no se observa reflujo mayor a dos segundos de duración con la maniobra de valsalva, compresión proximal ni distal que comprometa el confluente venoso safeno femoral, ni la vena safena mayor.

Se identifica reflujo mayor a dos segundos de duración con la maniobra de compresión proximal y distal que compromete la vena safena menor, la cual tiene un diámetro de 6mm, safena menor en su porción proximal de 6mm y en la porción distal de 5mm.

El confluente venoso safenofemoral 5 mms, vena safena mayor en el muslo de 3 mms, tercio medio de 2 mms, en la pierna de 2 mms.

En el sistema venoso profundo con el análisis doppler color no se observa reflujo mayor de dos segundos de duración con la maniobra de valsalva, compresión proximal ni distal a nivel de los segmentos venosos profundos correspondientes a la vena femoral común, vena femoral superficial, vena poplítea y tronco venoso tibioperoneo en el miembro inferior derecho.

Se identifica la presencia de vena perforante incompetente en la cara medial de la pierna a 10cm del maléolo tibial interno, de esta perforante dependen múltiples dilataciones venosas superficiales que se distribuyen en la cara interna de la pierna derecha.

IMPRESION DIAGNOSTICA:

1. Incompetencia venosa superficial que compromete la vena safena menor en el miembro inferior derecho.
2. Vena perforante incompetente en cara medial de la pierna derecha a 10cm del maléolo tibial interno.

FIRMA ELECTRÓNICA

Fecha y Hora de Impresión 27 de Enero de 2018 a las 12:07 M.A.





**RADIOLOGOS ESPECIALIZADOS
DE BUCARAMANGA S.A.**
Líderes en Diagnóstico y Tratamiento por Imágenes

RADIOLOGOS ESPECIALIZADOS DE BUCARAMANGA S.A
NIT.800101728-9

Fecha y Hora de Transcripción

27-ene-18 11:53:29

Realizado: 27-ene-18

Orden: 47834357

Episodio: 2905599

Ep. Asoc:

DATOS DEL PACIENTE

Nombre LUCILA GUISA RUEDA

Doc. CC 63282828

Edad 57 A

Tel. 6914146-301609

Ordenante DR. GERSON CONTRERAS

Empresa FOSCAL MAGISTERIO

Examen ECOGRAFÍA DOPPLER DE VASOS VENOSOS DE MIEMBRO INFERIOR DERECHO

Atentamente,

JAVIER DARIO CIFUENTES SANDOVAL

Especialista: RADIOLOGIA E IMAGENES DIAGNOST

Reg. Médico: 18-00815/05



FIRMA ELECTRÓNICA

Fecha y Hora de Impresión 27 de Enero de 2018 a las 12:07 M

Página 2 de 2

Ecografia Doppler Color Venoso Miembros Inferiores

Lucia Garsa

D

I

Espectral

Ø V Saf My

Ø V Saf My



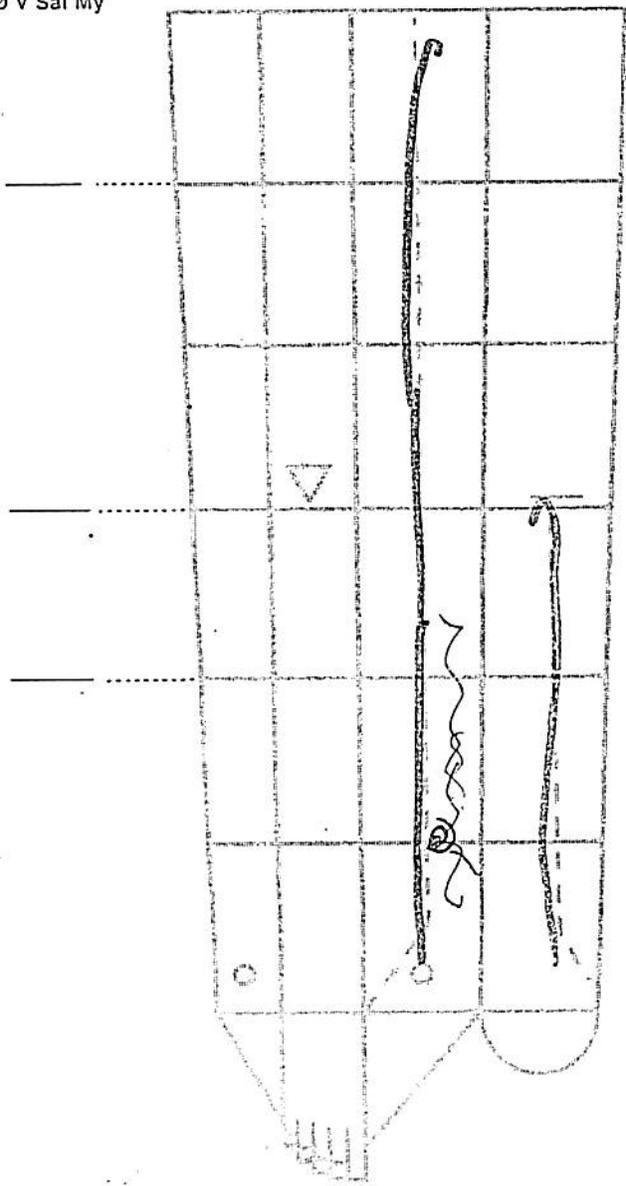

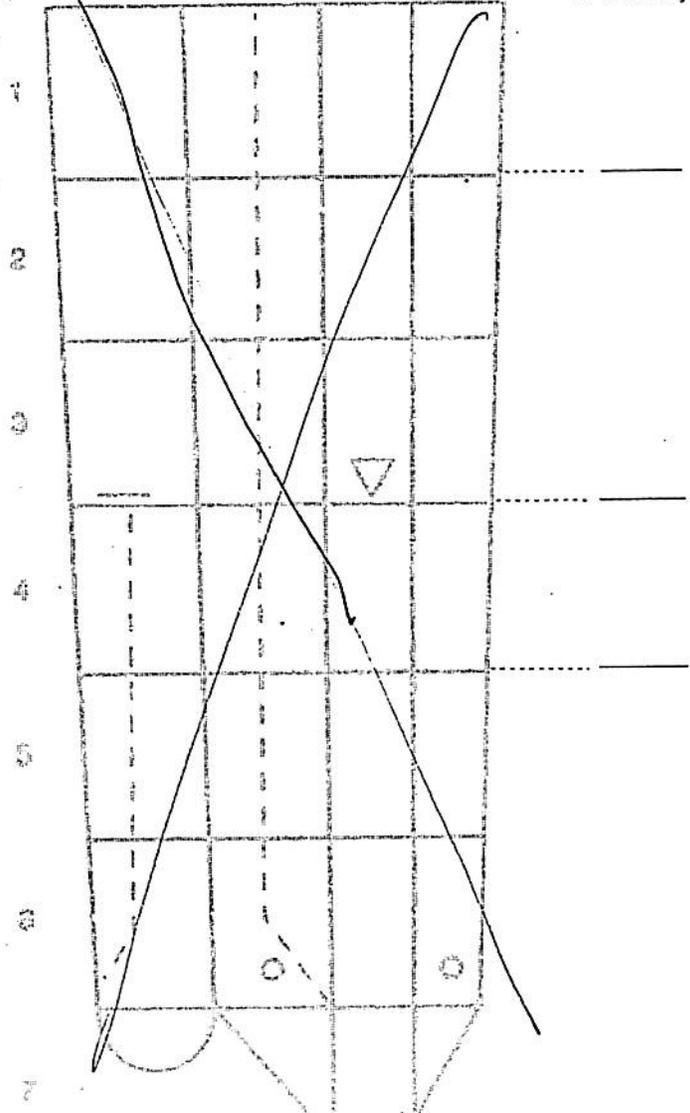

GERENCIA DE INDEMNIZACIONES
Asignatura para Solicitante de
Columbia Entidad Económica

29 ENE 2019

RECIBIDO PARA VERIFICAR Y
VER Zilo Imaging ©. 2015
ACEPTACION



**RADIOLOGOS ESPECIALIZADOS
DE BUCARAMANGA S.A.**
Líderes en Diagnóstico y Tratamiento por Imágenes

RADIOLOGOS ESPECIALIZADOS DE BUCARAMANGA S.A
NIT.800101728-9

Fecha y Hora de Transcripción

27-ene-18 11:53:29

Realizado: 27-ene-18

Orden: 47834357

Episodio: 2905599

Ep. Asoc:

DATOS DEL PACIENTE

Nombre LUCILA GUISA RUEDA

Doc. CC 63282828

Edad 57 A

Tel. 6914146-301609

Ordenante DR. GERSON CONTRERAS

Empresa FOSCAL MAGISTERIO

Examen ECOGRAFÍA DOPPLER DE VASOS VENOSOS DE MIEMBRO INFERIOR DERECHO

Atentamente,

JAVIER DARIO CIFUENTES SANDOVAL

Especialista: RADIOLOGIA E IMAGENES DIAGNOST

Reg. Médico: 18-00815/05



FIRMA ELECTRÓNICA

Fecha y Hora de Impresión 27 de Enero de 2018 a las 12:07 M

Página 2 de 2



TQC LAB ANALYSIS
 NIT. 830.119.501-2
 LABORATORIO CLINICO



Organización de
 1970-2000 2000-2000
 Fecha: 2018-01-27
 Lugar: Bucaramanga
 Tipo de prueba: 01
 Tipo de muestra: 01
 Tipo de muestra: 01



Orden No.: 201801273059

Paciente: GUISA RUEDA LUCILA

Historia: 63282828

EMPRESA: BOLARQUI Y VISTA AZUL

Edad: 56 Años

Fecha y Hora de ingr 2018-01-27 09:54

Fecha de impresión:

Examen	Resultado	Unidades	Valores de referencia
QUIMICA SANGUINEA			
ACIDO URICO EN SUERO	3.80	mg/dl	2.40 - 5.70

[Handwritten Signature]
 Lina Patricia Parra Rojas
 Bacterióloga y Laboratorista Clínica
 TP. 311-2002





**RADIOLOGOS ESPECIALIZADOS
DE BUCARAMANGA S.A.**
Líderes en Diagnóstico y Tratamiento por Imágenes

RADIOLOGOS ESPECIALIZADOS DE BUCARAMANGA S.A
NIT.800101728-9

Fecha y Hora de Transcripción

25-ene-18 11:38:59

Realizado: 25-ene-18

Orden: 49214351

Episodio: 2901819

Ep. Asoc:

DATOS DEL PACIENTE

Nombre LUCILA GUISA RUEDA

Doc. CC 63282828

Edad 57 A

Tel. 6914146-301609

Ordenante Dr. GERSSON ANDRES CONTRERAS

Empresa FOSCAL MAGISTERIO

Examen RX. DE RODILLA DERECHA AP Y LATERAL

DATOS DEL ESTUDIO

RESULTADOS:

Densidad ósea normal.

No se evidencian lesiones óseas traumáticas.

Las relaciones articulares visualizadas son normales.

Como único cambio degenerativo se anota una discreta irregularidad de las espinas tibiales.

En partes blandas no hay lesiones.

Atentamente,

CARLOS ALFONSO REY GRAZ

Especialista: RADIOLOGIA E IMAGENES DIAGNOST

Reg. Médico: 11283



FIRMA ELECTRÓNICA

Fecha y Hora de Impresión 25 de Enero de 2018 a las 2:03 PM

Página 1 de 1



MAGISTERIO REGION 7
EVOLUCION

63282828-00

00389200036927E

FECHA Y HORA INICIO : 25/01/18 09:50
NOMBRE : GUISA RUEDA LUCILA
DIRECCION : calle 146 n 22 - 256 int 1 apto 304
OCUPACION :
MUNICIPIO RESIDENCIA : FLORIDABLANCA
MUNICIPIO ZONIFICACION : FLORIDABLANCA

HORA FIN: 09:59:43
EDAD : 58 FECHA NAC. : 05/05/1960
TELEFONO : 6949692
SEXO : FEMENINO
IDENTIFICACION : 63282828
HISTORIA CLINICA : 63282828-00

MOTIVO CONSULTA

" LLEGA 10 MI N TARDE "

ENFERMEDAD ACTUAL :

PACIENTE FEMENINA DE 57 AÑOS ASISTE A CONSULTA CON CLINICA DE 8 DIAS DE EVOLUCION CRACTERIZADO POR DOLOR EN RODILLA DERECHA, REFIRE MULTIPLES EPISODIOS DESDE HACE UN AÑO, ASOCIADO A EDEMA, NIEGA OTROS SINTOMAS.

REVISION POR SISTEMAS

Osteomuscular : LO REFERIDO EN LA EA

ANTECEDENTES

Quirurgicos : CX QUISTE OVARIO IZQ CX HALLUX VALGUS IZQ - COLELAP EN 2/5/11

Familiares : HERMANA CON CA MAMA FALLECIO Y OTRA CON QUISTES EN SENO

Patológicos : RGE DEFORMIDAD EN PIES MIGRAÑA ABSCESO AXILA IZQUIERDA

incológicos : M:13 AÑOS FUM:5/XI/2015 C:30 X 4 G0P0A0 CCV:2009

Toxicológicos : FUMADORA 4 CIG/D DESDE LOS 35 AÑOS

Alergicos : NO

Farmacológicos : NEGATIVO

Inmunológicos : COMPLETAS

Perinatales : NO REFIERE

Sicosociales : DOCENTE DE PRIMARIA EN EL COLEGIO METROPOLITANO DEL SUR.

Gestante No

EXAMEN FISICO

TA< 110,00/ 70,00>mmHg FC<72,00>Lat x min FR< 18,00 >res x min Tem< 36,00>°C Peso< 67,00>kg Talla< 1,55>m IMC< 27,89>

Aspecto General : BUEN ACEPTO GENERAL, ALERTA, AFEBRIL

Cabeza : NORMAL

Piel y Mucosas : NORMAL

Cuello : NORMAL

Torax : NORMAL

Genito Urinario : NORMAL

Mie. Inf. y Sup. SE OBSERVA EDEMA EN RODILLA DERECHA NO ERITEMA NO CALON, CREPITOS A L MOVILIZACION.

osteomuscular : NORMAL

Neurológico : NORMAL

Gland. Mamaria : NORMAL

Abdomen NORMAL

ORL NORMAL

SALUD FAMILIAR

CICLO VITAL FAMILIAR

EDAD MEDIANA

Análisis Clínico PACIENTE FEMENINA DE 57 AÑOS CON CLINICA DE PROX UN AÑO DE EVOLUCION CARERIZADO POR DOLOR MEN RODILLA DERECH, AL EF SIGNOS VITLES ESTABLES, NO SIGNOS DE SIRs, EXT SE OBSERVA EDEMA EN RODILLA DERECHA NO ERITEMA NO CALON, CREPITOS A L MOVILIZACION. DEMAS DENTRO DE LIMITES NCRMALES. POR LO NTERIOR CLINICA DE GONRTROSIS, SE SOLICITA RX. SE DA MANEJO SE DAN RECOMEDNACIONES Y SIGNOS DE ALARMA.

IMPRESION DIAGNOSTICA

Diagnóstico principal : M179 Gonartrosis, no especificada

Tipo de diagnóstico : IMPRESION DIAGNOSTIC

PLAN DE TRATAMIENTO

1 FARMACOLOGICO 2. SS RX DE RODILLA DERECHA 3. RECOMEDNACIONES Y SIGNOS DE ALARMA.

EDUCACION EN SALUD

RECOMEDNACIONES DIETARE,AS EJERCICIO PRA LA EDAD,

- PRESCRIPCION MEDICAMENTOS -

DICLOFENACO SODICO 75 MG/3 ML SOLUCION INYECTABLE

LIDOCAINA CLORHIDRATO 2% JALEA

1 IM AHORA

1 APLICAR CADA 12 HORAS





MAGISTERIO REGION 7 EVOLUCION

63282828-00

MELOXICAM 7.5 MG TABLETA (USO EXCLUSIVO DE ESPECIALISTAS)

20 TOMAR UNA CADA 12 HORAS

JERINGA X 5 CC

1 INYECTOLOGIA

- PROCEDIMIENTOS DIAGNÓSTICOS -

873420

RADIOGRAFIA DE RODILLA AP, LATERAL

903801

ÁCIDO ÚRICO

MEDICO :

GERSSON ANDRES CONTRERAS
MEDICINA GENERAL



LUCILA GUISA RUEDA

C.C 63.282.828. 57 años. Docente de Primaria

Bucaramanga, Diciembre 19/2017

REFERENCIA: RECOMENDACIONES MEDICO LABORALES

Nombre: LUCILA GUISA RUEDA

Identificación: 63.282.828

Edad: 57 años

Ocupación: Docente de primaria

Institución Educativa: Metropolitano del Sur

Municipio: Floridablanca - Santander

HISTORIA CLINICA:

Paciente en manejo médico especializado por situaciones estresantes en su trabajo relacionado con directivo docente, las cuales están afectando su salud, requiriendo de manejo médico especializado para el control de sus síntomas.

RECOMENDACIONES PARA EL DESEMPEÑO LABORAL:

Por recomendación médica con el fin de mantener las condiciones productividad y evitar complicaciones en la salud de la docente, nos permitimos presentar las siguientes recomendaciones a tener en cuenta para su desempeño laboral, de conformidad con la resolución 1995 de 1999, resolución 2346 de 2007, resolución 1918 de 2009 y decreto 1443 de 2014 se recomienda:

Recomendaciones al Docente:

1. Psicoterapia: En general a través de estrategias de intervención cognitivo-conductuales, se sugiere especialmente: Entrenamiento en técnicas para inoculación del estrés, entrenamiento en estilos de afrontamiento.
2. Estilo de vida saludable, caminata diaria durante 30 minutos.
3. Tener en cuenta las pautas de higiene vocal, realizar ejercicios de relajación, ejercicios de cuello, cabeza, hombros; realizar praxias linguales, labiales y mandibulares; hacer ejercicios de técnica vocal diaria antes de iniciar la jornada laboral y al final de su jornada laboral
4. Adherencia al tratamiento médico y cumplimiento de recomendaciones





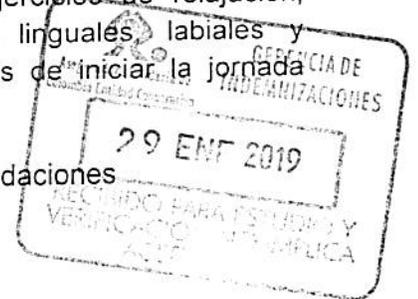

U.T. ORIENTE REGION 5

LUCILA GUISA RUEDA

C.C 63.282.828. 57 años. Docente de Primaria

Recomendaciones al Área Administrativa, Rector y Ente Nominador

1. Es conveniente la identificación, evaluación e intervención de los factores de riesgo psicosocial, en su sitio de trabajo, donde se tengan las condiciones de bienestar y clima laboral adecuado para el cumplimiento de sus funciones, recomendándose estudiar la situación psicolaboral por el ente nominador para tomar la conducta apropiada en aras de proteger la salud del docente de acuerdo con lo establecido en el sistema de seguridad y salud en el trabajo.
2. Actividad del Comité de Convivencia Laboral. Conforme a la resolución 652 de 2012 y 1356 de 2012. Es importante que el comité de Convivencia laboral funcione de una forma más activa y urgente ante casos como este.
- 2 Entrenamiento en liderazgo Efectivo. Se sugiere al empleador proporcionar la capacitación suficiente a los rectores y personas que cumplan funciones de liderazgo, donde se entrene en un esquema de liderazgo efectivo. Esto consiste en realizar capacitaciones sobre "competencia emocional para líderes". Una de las metas es ayudarlos a convertirse en "asistentes emocionales" de las personas que dependen de ellos. La capacitación contribuye a que los líderes aprecien el papel que juega la "emoción" en el lugar de trabajo, y a que actualicen sus conocimientos en la identificación temprana y manejo del estrés. Asimismo se sugiere actualizar a los líderes en temas de normatividad relacionada con la Seguridad y Salud en el Trabajo.

Nota: se explica a docente/ trabajador que la decisión de reubicación y/o cambio de puesto de trabajo o mejoras al mismo, es competencia de empleador luego del análisis del caso y los factores de riesgo específicos al que se encuentre expuesto, lo anterior determinado por el programa de salud ocupacional de la empresa/ente territorial y según lo establecido por el Decreto 2177 de 1989, Sentencia T-019/11- Corte Constitucional y decreto 1443 de 2014.

Estas recomendaciones, inician su vigencia a partir de la fecha y son de carácter definitivo. Dicho documento NO CONSTITUYE EL CARÁCTER LEGAL DE INCAPACIDAD MEDICA, por lo tanto no puede ser usado como tal.

Atentamente.


MIGUEL ANGEL VERTEL CAMACHO
LIC: 007426/2009 TP: 17082/87
MEDICO LABORAL

SEDE CENTRAL BUCARAMANGA. CARRERA 37 N° 52- 31 TELEFONO 6439419. FAX 6439441 MOVIL 321-2018237
LINEA 018000935544. WEB www.utorienteregion5.com EMAIL info@utorienteregion5.com





MAGISTERIO REGION 7 CONTROL

63282828-00

0015830003671083

FECHA Y HORA INICIO : 19/12/17 17:29
NOMBRE : GUISA RUEDA LUCILA
DIRECCION : calle 146 n 22 - 256 int 1 apto 304
OCUPACION :
MUNICIPIO RESIDENCIA : FLORIDABLANCA
MUNICIPIO ZONIFICACION : FLORIDABLANCA

HORA FIN: 17:51:32
EDAD : 58 FECHA NAC. : 05/05/1960
TELEFONO : 6949692
SEXO : FEMENINO
IDENTIFICACION : 63282828
HISTORIA CLINICA : 63282828-00

MOTIVO CONSULTA

PROBLEMAS CON EL RECTOR

ENFERMEDAD ACTUAL :

PACIENTE EN MANEJO MÉDICO ESPECIALIZADO POR SITUACIONES ESTRESANTES EN SU TRABAJO RELACIONADO CON DIRECTIVO DOCENTE, LAS CUALES ESTÁN AFECTANDO EMOCIONALMENTE EL DOCENTE, REQUIRIENDO DE MANEJO MÉDICO ESPECIALIZADO PARA EL CONTROL DE SUS SÍNTOMAS.

ANTECEDENTES

Quirúrgicos : CX QUISTE OVARIO IZQ CX HALLUX VALGUS IZQ - COLELAP EN 2/5/11
Familiares : HERMANA CON CA MAMA FALLECIO Y OTRA CON QUISTES EN SENO
Patológicos : RGE DEFORMIDAD EN PIES MIGRAÑA ABSCESO AXILA IZQUIERDA
Ginecológicos : M:13 AÑOS FUM:5/XI/2015 C:30 X 4 G0P0A0 CCV:2009
Toxicológicos : FUMADORA 4 CIG/D DESDE LOS 35 AÑOS
Farmacológicos : NEGATIVO
Inmunológicos : COMPLETAS
Perinatales : NO REFIERE
Sicosociales : DOCENTE DE PRIMARIA EN EL COLEGIO METROPOLITANO DEL SUR.
Gestante No

EXAMEN FISICO

TA < 110,00 / 70,00 > mmHg FC < 78,00 > lat x min FR < 18,00 > res x min Tem < 36,00 > °C Peso < 1,00 > Kgr Talla < 1,00 > m IMC < 1,00 >
Cabeza : PINRAL, CONJUNTIVAS ROSADAS, MOH
Piel y Mucosas : NORMAL
Cuello : MOVIL, NO ADENOPATIAS
Torax : RSCRS NO SOPLOS, MURMULLO VESICULAR PRESENTE SIN SOBERAGREGADOS
Glan. Mamarias : NORMAL
Genitourinario : NORMAL
Mie. Sup e Inf. : SE OBSERVA LEVE EDEMA EN PARTE DISTAL DE MUSLO DERECHO, INSUFICIENCIA VENOSA GRADO II - III, HOMASNY OLOW
NEGATIVO
Osteomuscular :: NORMAL
Urologico : SIN DEFICIT
Abdomen : BLANDO, NO DOLOROSO, NO SIGNOS DE IRRITACION PERITONEAL, NO MASAS, NO MEGALIAS
Aspecto General : BUEN ASPECTO GENERAL, ALERTA, AFEBRIL

SALUD FAMILIAR

CICLO VITAL FAMILIAR

EDAD MEDIANA

Análisis Clínico :

DOCENTE CON PRESENCIA DE ACOSO LABORAL, EN MANEJO MEDICO PSIQUIATRIA, SE SOLICITO APT

IMPRESION DIAGNOSTICA

Diagnóstico principal : F432 Trastornos de adaptación
Tipo de diagnóstico : CONFIRMADO REPETIDO

PLAN DE TRATAMIENTO

MANEJO MEDICO PSIQUIATRIA

EDUCACION EN SALUD

ESTUDIO DE PUESTO DE TRABAJO

MEDICO : MIGUEL ANGEL VERTEL CAMACHO
MEDICINA DEL TRABAJO





MAGISTERIO REGION 7 CONTROL

63282828-00

0015830003654923

FECHA Y HORA INICIO : 25/11/17 11:36
NOMBRE : GUISA RUEDA LUCILA
DIRECCION : calle 146 n 22 - 256 int 1 apto 304
OCUPACION :
MUNICIPIO RESIDENCIA : FLORIDABLANCA
MUNICIPIO ZONIFICACION : FLORIDABLANCA

HORA FIN: 12:09:24
EDAD : 58 FECHA NAC. : 05/05/1960
TELEFONO : 6949692
SEXO : FEMENINO
IDENTIFICACION : 63282828
HISTORIA CLINICA : 63282828-00

MOTIVO CONSULTA

PROBLEMAS CON EL RECTOR

ENFERMEDAD ACTUAL :

PACIENTE QUIEN REFIERE INCONVENIENTES CON EL RECTOR CON MALO TRATOS

ANTECEDENTES

Quirúrgicos : CX QUISTE OVARIO IZQ CX HALLUX VALGUS IZQ - COLELAP EN 2/5/11

Familiares : HERMANA CON CA MAMA FALLECIO Y OTRA CON QUISTES EN SENO

Patológicos : RGE DEFORMIDAD EN PIES MIGRAÑA ABSCESO AXILA IZQUIERDA

Ginecológicos : M:13 AÑOS FUM:5/XI/2015 C:30 X 4 G0P0A0 CCV:2009

Toxicológicos : FUMADORA 4 CIG/D DESDE LOS 35 AÑOS

Farmacológicos : NEGATIVO

Inmunológicos : COMPLETAS

Perinatales : NO REFIERE

Sicosociales: DOCENTE DE PRIMARIA EN EL COLEGIO METROPOLITANO DEL SUR.

Gestante No

EXAMEN FISICO

TA< 110,00 80,00>mmHg FC< 70,00>lat x min FR< 18,00>res x min Tem< 36,00>°C Peso< 67,00>Kgr Talla< 1,60>m IMC< 26,17>

Cuello : ESPASMOS MUSCULARES EN REGION APRAVERTEBRAL EN REGION CERVICAL DORSAL Y LUMBAR.

Torax :

RUIDOS CARDIACOS RITMICOS NO SOPLOS, MURMULLO VESICULAR PRESENTE SIN AGREGADOS

Mie. Sup e Inf. DOLOR EN LA PALPACION DE MIEMBROS INFERIORES CON DILATACIONES VENOSAS.

Neurológico ALERTA ORIENTADA SIN DEFICIT MOTOR NI SENSITIVO PARES CRANEALES NORMALES.

Abdomen : BLANDO, NO DOLOR, NO MASAS NO MEGALIAS NO SIGNOS DE IRRITACION PERITONEAL.

Aspecto General : BUEN ASPECTO GENERAL HIDRATADA, AFEBRIL SIN DIFICULTAD RESPIRATORIA

SALUD FAMILIAR

CICLO VITAL FAMILIAR

EDAD MEDIANA

Análisis Clínico :

- DOCENTE CON MALAS RELACIONES CON SU JEFE EN EL SITIO DE TRABAJO, SOLICITO ESTUDIO DE PUESTO DE TRABAJO

IMPRESION DIAGNOSTICA

Diagnóstico principal : F432 Trastornos de adaptación

Tipo de diagnóstico : CONFIRMADO REPETIDO

PLAN DE TRATAMIENTO

MANEJO POR PSIQUIATRIA

EDUCACION EN SALUD

SE SOLICITA APT

MEDICO : MIGUEL ANGEL VERTEL CAMACHO
MEDICINA DEL TRABAJO





CLINICA PSIQUIATRICA ISNOR
 INSTITUTO DEL SISTEMA NERVIOSO DEL ORIENTE SA
 Nit 800012323-8
 CALLE 50 # 23-100 Tel 6432364
 Bucaramanga, Colombia
 Email: gerencia@clinicaisnor.com Web: www.clinicaisnor.com

CONSULTA EXTERNA

15/DIC/2017 09:48 A.M.

Te devuelve Tu Vida

Paciente	CC	Edad	Entidad
GUISA RUEDA LUCILA	63282828	57	FOSCAL AVANZAR-CAPITACION
Motivo Consulta	acoso laboral		
Enfermedad Actual	Docente durante 33 años. Trabaja en Floridablanca, Refiere que llega a su actual trabajo en 2012, ha recibido comentarios depectivos por parte del rector, calificando su llegada al colegio como falta de meritos. Ha continuado con comentarios desobligantes e irrespetuosos, se dirige hacia ella de manera grosera y en ocasiones altisonante. Esta pidiendo traslado por la situacion, "me siento amenazada, desprotegida... siento que me puede agredir fisicamente" Considera que en la institucion son muy permisivos con esta situación.		
Examen Mental	E.M.: Porte cuidado, alerta, orientada, euprosexica, sin fallas mnesicas, pensamiento con ideas referenciales hacia el rector, sin delirios, sin ideas autolesivas; sin alucinaciones, afecto modulado, normobulica, normoquinetica, introspeccion en elaboracion, juicio conservado. Prospeccion presente.		
Analisis	Paciente con sintomas afectivos asociados a dinamicas laborales, con problemas relacionales especialmente con el rector, segun refiere. Se considera por el momento pertinente no iniciar medicacion, se realiza intervencion en crisis, se continua acompañamiento por salud mental. Control en dos meses		
Plan	control en dos meses psicoeducación		
Diagnosticos	Z566 OTROS PROBLEMAS DE TENSION FÍSICA O MENTAL RELACIONADAS CON EL TRABAJO		



CLINICA ISNOR
SISTEMA NERVIOSO DEL ORIENTE SA

SOLICITUD EXAMENES/PROCEDIMIENTO

00012323-8
CALLE 50 # 23-100 Tel 6432364
Bucaramanga, Colombia
Email: gerencia@clinicaisor.com Web: www.clinicaisor.com

No Historia
63282828

Fecha	DICIEMBRE 15 DE 2017	Entidad	FOSCAL AVANZARCAPITACION	Edad	57 Años
Paciente	GUIZA RUEDA LUCILA	CC	63282828	Cant.	1
Examen/Procedimiento	1890384 - CONSULTA DE CONTROL O DE SEGUIMIENTO POR ESPECIALISTA EN PSIQUIATRIA control en dos meses				1
Diagnosticos	Z566 OTROS PROBLEMAS DE TENSION FISICA O MENTAL RELACIONADAS CON EL TRABAJO				1

RAFAEL EDUARDO BENAVIDES GELVEZ
R.M. 15373/2013
CC 1018422080 ESPECIALIDAD: PSIQUIATRIA

Rafael E. Benavides
RAFAEL EDUARDO BENAVIDES GELVEZ
RM 15373/2013
Médico Psiquiatra

"UN MUNDO PARA VIVIR ES MUNDO PARA TODOS. POR ELLO CUIDA Y AMA NUESTRO MEDIO AMBIENTE"





MAGISTERIO REGION 7
CONSULTA PSICOLÓGICA - CONTROL

63282828-00

001333000364

Fecha 11/11/2017 Proxima consulta 30/11/2017
 Usuario 63282828-00 GUISA RUEDA LUCILA Fec. Nac. 05/05/1960 Edad 58
 Dirección calle 146 n 22 - 256 int 1 apto 304 Santelmo - florida Telefono 6949692
 Mun. Residencia FLORIDABLANCA Mun. Zonificación FLORIDABLANCA
 Estado civil Soltero

SEGUIMIENTO

PACIENTE REFIERE QUE SU CASO ESTA E PROCURADURID . EN ESPERA DE AMPLIACION DE QUEJA . CON TEMOR A ESTAR EXPUESTA A NUEVOS ENCUENTROS CON EL RECTOR . YA QUE SIENTE QUE PUEDE SE MAS AGREDIRLA POR EL Y/O SEGUIRLA MALTRATANDO DE FORMA VERBAL EN LORELACIONADO CON GRITOS Y CUESTIONAMIENTO ACERCA DE SU OFICIO. PACIENTE CON CARGA DE ESTRES QUE ALTERA SUEÑO Y SALUD FISICA . SE REMITE EL CASO A MEDICINA ABORAL Y REMITO A PSIQUIATRIA PARA CONDUCTA A SEGUIR - SE BINDA ELEMENTOS DE DE DEFENDERSE SIN ATACAR . CONTROL EN 20 DIAS

DIAGNOSTICO

Diagnóstico Principal F419 Trastorno de ansiedad, no especificado
 Diagnóstico Secundario 1 Z564 Problemas relacionados con desavenencias con el jefe y los compañeros de trabajo
 Diagnóstico Secundario 2
 Diagnóstico Secundario 3
 Tipo de diagnóstico CONFIRMADO REPETIDO

PRESTADOR DE SERVICIOS: 001333 SANDRA MILENA DUARTE PEÑUELA-AVANZAR
 PSICOLOGIA







MAGISTERIO REGION 7
CONSULTA PSICOLOGICA - APERTURA

63282828-00

00133300036367

Fecha 31/10/2017

Usuario 63282828-00 GUISA RUEDA LUCILA

Fec. Nac. 05/05/1960 Edad 58

Dirección calle 146 n 22 - 256 int 1 apto 304

Santelmo - florida

Telefono 6949692

Mun. Residencia FLORIDABLANCA

Mun. Zonificación FLORIDABLANCA

Estado civil Soltero

Conyuge soltera

Ocupación

Sitio de trabajo

Tiene hijos? Cuantos 0 Edad hijos sin hijos

Religión

MOTIVO CONSULTA

remite medico

ANTECEDENTES

Hipertensión arterial

Transtornos mentales

Transtornos emocionales

Diabetes

Alcoholismo

Drogadicción

Cáncer

Demencia senil

ENFERMEDAD ACTUAL

Otros

refiere problemas con el recotr . refiere wu consulta por malos tratos por parte del señor rector del coelgio metropolitano. "me dice que yo soy la peor docente " refiere esvictima de constantes gripos en publico . se facilita expresion

EXPERIENCIAS EMOCIONALES PERTURBADORAS

refiere estres laboral-

RELACIÓN FAMILIAR

sobrino .adecuado ambiente familiar

RELACIÓN FAMILIAR

sobrino .adecuado ambiente familiar

RELACIÓN CONYUGAL

soltera . nor refiere hijos .

RELACIÓN LABORAL

colegio metropolitano . verbaliza estres nivel laboral.

EXÁMEN MENTAL

orientada lenguaje fluido y coherente , no alteraciones senoperceptivas . desmvtiacion . ansiedad de base . niega ideas de muerte . niega iedasde suicidio - lalteracionesde sueño - ansiedad base -

CONDUCTAS Y RECOMENDACIONES

refiere que le problema con el rector llega desde el2013 . refiere que el caso esta en procuraduria . refiere esta cansada de los gritos y los malos tratos del rector . el caso esta en procuraduria . esta ped cita para el 15 de nov . el tema amplicacion de la queja . refiere desea pasar por medicina laboral

FECHA PROXIMA CONSULTA 11/11/2017

DIAGNOSTICO

Diagnóstico Principal F419 Trastorno de ansiedad, no especificado

Diagnóstico Secundario 1 Z564 Problemas relacionados con desavenencias con el jefe y los compañeros de trabajo

Diagnóstico Secundario 2

Diagnóstico Secundario 3

tipo diagnóstico CONFIRMADO NUEVO

PRESTADOR DE SERVICIOS: 001333 SANDRA MILENA D'JARTE PEÑUELA-AVANZAR
PSICOLOGIA



