



RESOLUCIÓN NÚMERO 628 DEL 15 DE FEBRERO DE 2023

SECRETARIA DE MOVILIDAD MUNICIPIO DE CALDAS
EXPEDIENTE: R16779

POR MEDIO DE LA CUAL SE EMITE UN FALLO CONTRAVENCIONAL.

LA INSPECTORA DE LA SECRETARIA DE MOVILIDAD, en uso de sus atribuciones legales, en especial de las conferidas por la Ley 769 de 2002, Código Nacional de Tránsito, modificada por la Ley 1383 de 2010, y

CONSIDERANDO

Que por el informe con radicado **16779** suscrito por el agente tránsito **VANESSA RANGO MEDINA** de placa No **021**, este Despacho tuvo conocimiento de la colisión con lesionados donde se reportan como involucrados los vehículos clase bus y motocicleta de placas **SWX324 Y ZZQ01E**, conducidos en su orden por los señores **YUBER FERNANDO BOHORQUEZ MEJIA** identificado con la cédula de ciudadanía N° **1.041.149.156** y el señor **EDUARDO ARTURO OSPINA ARROYAVE** Identificado con la cédula de ciudadanía N° **15.339.973**, quien resulta lesionado y debe ser atendido en centro hospitalario. estos hechos ocurrieron en la vía la carrera 51 con calle 127 sur, barrio la docena; el día 30 de enero de 2022 a las 20:30 horas aproximadamente. Además, se reportaron daños en la estructura de ambos vehículos casilla 8.8 del IPAT.

ELEMENTOS PROBATORIOS:

Para tomar una decisión de fondo en el presente asunto se cuenta con las siguientes pruebas:

- Informe de accidente contentivo (IPAT) de los pormenores de los hechos suscrito por el agente de tránsito de placa No **021**.
- Notificación personal a cada uno de los conductores inmersos en el accidente.
- Citación entregada en el lugar de los hechos por el agente de procedimiento a los dos conductores, en ella reposan sus firmas.
- Examen de embriaguez realizada la C01 con resultado negativo.
- Croquis borrador
- Versión libre y espontánea rendida mediante audiencia pública, por parte de los señores **YUBER FERNANDO BOHORQUEZ MEJIA** identificado con la cédula de ciudadanía N° **1.041.149.156** y el señor **EDUARDO ARTURO OSPINA ARROYAVE** Identificado con la cédula de ciudadanía N° **15.339.973**, quienes a su manera de entender narraron los hechos acaecidos que dieron lugar en este accidente de tránsito, de esta forma los conductores gozan con de todas las garantías procesales dentro de la audiencia de versión libre y espontánea en el proceso contravencional. acuden a las diligencias acompañados de sus respetivos apoderados en su orden: abogada **VERONICA MARIA QUIROZ** con T.P 66174 acude por el Sr **BOHORQUEZ MEJIA** conductor C01; y el Sr abogado **JORGE**

RESOLUCIÓN NÚMERO 628 DEL 15 DE FEBRERO DE 2023

OSWALDO HOLGUIN MONTAÑO con T.P 183927 acude por poder otorgado por la señora **MARIA VIRGELINA ARROYAVE SERNA** madre del sr **OSPINA ARROYAVE** conductor C02, se les reconoce personería jurídica para actuar dentro del proceso contravencional.

- Ratificación de la agente de procedimiento **Vanessa Arango** a quien los abogados tuvieron la oportunidad de interrogar bajo la gravedad del juramento.
- Se escuchó como testigo al sr **WALTER LOPEZ ANGEL** quien bajo la gravedad el juramento manifestó expresamente a lo *Preguntado: indíquele al despacho si usted solo escucho, o observo los hechos --- Contesto: escuché el impacto no vi los hechos, ni vi si salió del lado de abajo o del otro lado porque era una intersección*. Una vez revisada esta declaración y ante lo expresado por quien fue escuchado como testigo, considera este despacho no tener en cuenta lo declarado por él; pues como lo expreso solo escucho mas no pudo observar la ocurrencia misma del accidente, aunque venia como pasajero del bus y como lo indico en si declaración ocupaba la silla trasera lo que le impide ser testigo presencial del accidente. Aunado a ello este no fue relacionado en el informe de accidente por el agente de procedimiento.
- CD allegado al despacho para ser valorado como prueba; donde se puede apreciar claramente la vía, la señalización existente, y la posición final de los vehículos relacionados en este proceso que guarda relación con lo plasmado en el croquis.

Que el artículo primero de la ley 769 de 2002 establece *“que En desarrollo de lo dispuesto por el artículo 24 de la Constitución Política, todo colombiano tiene derecho a circular libremente por el territorio nacional, pero está sujeto a la intervención y reglamentación de las autoridades para garantía de la seguridad y comodidad de los habitantes, especialmente de los peatones y de los discapacitados físicos y mentales, para la preservación de un ambiente sano y la protección del uso común del espacio público.”*

Que el artículo segundo de la menciona disposición define accidente de tránsito como *“Evento generalmente involuntario, generado al menos por un vehículo en movimiento, que causa daños a personas y bienes involucrados en él e igualmente afecta la normal circulación de los vehículos que se movilizan por la vía o vías comprendidas en el lugar o dentro de la zona de influencia del hecho”*

Que el artículo 144 del CNT establece que: *“En los casos en que no fuere posible la conciliación entre los conductores, el agente de tránsito que conozca el hecho levantará un informe descriptivo de sus pormenores, con copia inmediata a los conductores, quienes deberán suscribirlas, y si éstos se negaren a hacerlo bastará la firma de un testigo mayor de edad. (...)”*

Que la corte constitucional en sentencia T-258 de 1996 *“...el tránsito automotriz está rodeado de riesgos. No en vano se ha establecido que la conducción de vehículos*

RESOLUCIÓN NÚMERO 628 DEL 15 DE FEBRERO DE 2023

constituye una actividad de peligro. Asimismo, los accidentes de tránsito representan una causa importante de mortalidad y de daños en las sociedades modernas...”

Que según el artículo 134 de la ley 769 de 2002 radica en cabeza de los organismos de tránsito y concretamente de los inspectores, la competencia para conocer de las infracciones de tránsito que se causen en su jurisdicción, que en ese orden de ideas dentro del procedimiento contravencional de tránsito contemplado en el artículo 135 y siguientes del código nacional de tránsito, este despacho asumió el trámite de la presente investigación contravencional.

De ahí que se tome en estudio la resolución 0011268 del 06 diciembre de 2012 donde puede aplicarse la hipótesis que se codifica para el caso concreto con el numeral 112 “desobedecer las señales o **normas de tránsito**, no acatar las indicaciones de las señales existentes en el momento del accidente ...” la cual se indilga al conductor N°2, en primera instancia; al ser analizado el video aportado este guarda coherencia con lo diagramado y con lo evidenciado en el mismo, donde clamarte se pudo observar al sr OSPINA ARROYAVE quien al llegar sobre la intersección de la calle 127 sur con carrera 50, enciende la direccional derecha; lo que indicaría que realizaría un giro sobre ese eje derecho de la carrera 50 sentido Sur – Norte, de igual forma se evidencio dentro del video que el precitado sr sin saber claramente por qué cambia el sentido inicial de giro sobre la derecha y cruza sobre la intersección sin observar previamente al bus, que para ese momento llevaba la prelación vial y se desplazaba sobre su carril según su sentido vial y vehicular y ante lo intempestivo de la acción desplegada por el conductor N02 se pudo ver que maniobro su vehículo tipo bus frenado en aras de evitar a toda costa la producción del accidente sin que esta maniobra por el desplegada fuera suficiente y es por la imprudencia del C02 que se produce el accidente; al impactar con la parte delantera del bus , en razón de esta colisión es lanzado contra la acera izquierda por donde circulaba el C01.

Que Las anteriores probanzas al ser analizadas separadamente y en el contexto de las circunstancias en que se presentaron los hechos, no solo muestran plenamente la ocurrencia del suceso que nos ocupa, sino que permite concluir plenamente que la responsabilidad contravencional radica en cabeza del señor: **EDUARDO ARTURO OSPINA ARROYAVE** Identificado con la cédula de ciudadanía N° **15.339.973** quien de manera descuidada y desatenta trasgrede la normatividad vigente que reglamenta el comportamiento de los actores de la vía, en pro de garantizar la integridad física y seguridad de los mismos.

De acuerdo con los elementos que integran el expediente, se considera que previo a la colisión, el vehículo N°1 clase bus de servicio público con placas **SWX324** se desplazaba en sentido Norte - Sur sobre la carrera 50 en la dirección antes mencionada con prelación vial para el momento del accidente y el N°2 clase Motocicleta con placa **ZZQ01E** se desplazaba en sentido oriente - occidente sobre la calle 127 sur con evidente intención de giro sobre la derecha; momento en el cual al cambiar su trayectoria sin tener en cuenta los demás actores viales se produce la colisión con el C01. es importante anotar que el

RESOLUCIÓN NÚMERO 628 DEL 15 DE FEBRERO DE 2023

lugar donde ocurre el accidente es un cruce de intersección con señalización de piso y que por lo regular es altamente transitado.

Al analizar la versión aportada al despacho, la ratificación de la agente 021, el croquis plasmado en el IPAT, y el video aportado como pruebas; estas guardan coherencia con respecto a la ocurrencia del accidente, es por ello que puede inferirse que; al momento que ambos automotores concurren sobre el cruce de intersección ubicado en la carrera 50 con calle 127 sur, se evidencia que el N°2 hace caso omiso a la señal de pare que se encuentra demarcada en el piso y del paso peatonal que indican disminuir la marcha y no continuar hasta no estar seguro que esta maniobra no representa peligro alguno para él y los demás actores viales, cosa que no hizo dicho conductor 02 pues como se puede apreciar en el video pasa derecho sin tener en cuenta la señalización existente, además de que para ese momento no tenía la prelación de la vía por donde circulaba y que llegaba sobre una intersección por lo que debía extremar las medidas de seguridad en aras de garantizar su integridad y la de los demás actores viales.

De donde se desprende que el conductor N°2 se aventuran confiadamente a realizar el cruce de esta intersección sin tener en cuenta lo preceptuado por la normatividad vigente. Lo anterior se logra demostrar de conformidad con las posiciones finales, trayectorias, puntos de impacto, siendo estas evidenciadas en el registro filmico del lugar de los hechos, siendo estos factores determinantes, toda vez que, el vehículo clase Bus N°1 queda ubicado sobre su carril de circulación debidamente posicionado, y el vehículo clase motocicleta N°2 en su posición final da cuenta de un rebote generado por el impacto inicial contra el N° 1, pues como se puede evidenciar este queda sobre el carril de la calle 127 en sentido occidente – oriente, en sentido contrario a su circulación inicial. una vez más se puede ver que el conductor N°2, No toma en cuenta el espacio con el que contaba, ni la señalización existente que invita a expresamente a cumplir con el deber objetivo de cuidado, tampoco tuvo en cuenta las maniobras que realizaban las demás vehículos que transitaban por el sector, además de hacer caso omiso a las condiciones que presentaba la vía, que lo obligaba en todo momento a extremar las medidas de seguridad al circular por dicho tramo vial, la cual contaba para el momento con características propias de una intersección como: Recta en doble sentido sobre la cual el circulaba para ese momento para el n°1 en debida forma.

Teniendo en cuenta el acervo probatorio allegado al expediente, se tiene que la causa efectiva del accidente se da por una invasión de carril sobre la vía; Así pues, por ser una intersección, en doble sentido, amerita una especial diligencia y un mayor cuidado al realizar la actividad de conducción; máxime cuando se transita por una vía en condiciones como las mencionadas, cosa que no tuvo en cuenta el conductor de N°2 en cuestión, y que fue la imprudencia de este la propició el incidente que hoy llama la atención de este despacho.

Cabe anotar que revisando el croquis plasmado en el (IPAT), y demás elementos de prueba que conforman la integridad de este expediente, se desprende que las condiciones de la vía antes mencionada, las posiciones finales, las trayectorias, los

RESOLUCIÓN NÚMERO 628 DEL 15 DE FEBRERO DE 2023

puntos de impacto, y los daños presentados por los vehículos, se puede inferir que fue el comportamiento del conductor N°2, quien desatendió tanto a la normas del código nacional de tránsito terrestre (artículos 55,61,66,68,70,71,74,94), como a la cultura ciudadana de uso de las vías, esta entendida, como la manera en la que los seres humanos viven, piensan y actúan en, desde y para el cotidiano de los espacios de movilización y desplazamiento.

Por lo anterior se tiene que si el conductor del vehículo N°2 hubiesen actuado acorde la norma y con las precauciones que se debe tener cuando se circula sobre la vía, este incidente que hoy nos aqueja se hubiera podido evitar en todo caso. Si tan solo hubiese tenido en cuenta la señal de pare y hubiese disminuido la velocidad se hubiera podido evitar el accidente.

Teniendo en cuenta lo anterior, pudo el despacho concluir que la causa real de la colisión provino del conductor quien no fueron prudente al conducir su vehículo y como consecuencia de su descuido y falta de precaución se presenta la colisión, transgrediendo con ello el señor **EDUARDO ARTURO OSPINA ARROYAVE** Identificado con la cédula de ciudadanía N° **15.339.973** los artículos 55,61,66,68,70,71,74,94 de la Ley 769 de 2002 y por ello deberá ser sancionado de conformidad con el Artículo 131 literal C-33 de la Ley 769 de 2002 actual Código Nacional de Tránsito.

Sin más consideraciones La Inspección de la Secretaria de Movilidad de Caldas.

RESUELVE

ARTICULO PRIMERO: Declarar responsable de la colisión y contraventora del Código Nacional de Tránsito, a los señores **EDUARDO ARTURO OSPINA ARROYAVE** Identificado con la cédula de ciudadanía N° **15.339.973**, por violación a los artículos 55,61 68 y 94 de la Ley 769 de 2002 y en consecuencia se le impone una SANCION consistente en 15 SMDLV de acuerdo a lo estipulado con el artículo 131 de la Ley 769 de 2002, vigentes, más los intereses moratorios que puedan generarse, y que podrán ser cobrados de acuerdo con el artículo 140 de la Ley 769 de 2002.

ARTICULO SEGUNDO: La asistencia al curso se debe realizar dentro de los cinco (05) días hábiles siguientes a la ejecutoría de la resolución y presentarlo ante este despacho dentro del mismo término.

ARTICULO TERCERO: Exonerar de responsabilidad contravencional al sr **YUBER FERNANDO BOHORQUEZ MEJIA** identificado con la cédula de ciudadanía N° **1.041.149.156**

ARTÍCULO CUARTO: Contra la presente resolución no procede recurso alguno, según lo establece el artículo 134 y 142 de la Ley 769 de 2002.

RESOLUCIÓN NÚMERO 628 DEL 15 DE FEBRERO DE 2023

ARTÍCULO QUINTO: Se le advierte al sancionado que, en caso de reincidencia, se le aplicará las normas descritas en los artículos 26 y 124 del C.N.T.T. "En caso de reincidencia se suspenderá la licencia de conducción por un término de seis meses, En caso de una nueva reincidencia se doblará la sanción. Se considera reincidencia el haber cometido más de una falta a las normas de tránsito en un periodo de seis meses".

Dada en Caldas a los 15 días del mes de febrero de 2023

NOTIFÍQUESE Y CUMPLASE


NIDIA PATRICIA GARCÍA JARAMILLO
Inspectora


ELIZABETH PINEDA
Secretaria

Notificación: En la fecha se notifican las partes implicadas por estrados. Quedando debidamente ejecutoriados folios 6, se notifica vía correo electrónico por pandemia covid 19.

YUBER FERNANDO BOHORQUEZ MEJIA
Notificado

VERONICA MARIA QUIROZ
Abogada

EDUARDO ARTURO OSPINA ARROYAVE
Notificado

JORGE OSWALDO HOLGUIN MONTAÑO
Abogado



Falso
10/feb/2022
628



AUDIENCIA CON RADICADO N° 16779

Caldas Ant. 24 de Noviembre de 2022, siendo las 10:00 horas se instala audiencia pública inicial con el fin de **RESOLVER** la parte contravencional del informe de accidente A001461799 Rad. 16779, En hechos ocurridos en cra 50 con calle 127 sur, el 15- mayo 2022, donde se presentó Accidente entre el vehículo de placas **SWX324 Y ZZQ01E, conducidos** por las personas de nombres **YUBER FERNANDO BOHORQUEZ MEJIA C01 Y EDUARDO ARTURO OSPINA ARROYAVE C02.**

Se conecta a esta audiencia de forma virtual mediante el link https://teams.microsoft.com/l/meetup-join/19%3Ameeting_Y2Q5ODM5OTktMjQ4ZS00N2RmLWlzMjctY2lxNDNmOGMzZTM3%40thread.v2/0?context=%7B%22Tid%22%3A%22bf18b35d-977e-4874-af64-a579dd29e772%22%2C%22Oid%22%3A%22598c7ae0-0375-4afb-a755-7a0f580e58a0%22%2C%22MessageId%22%3A%220%22%7D la abogada **VERONICA MARIA QUIROZ** apoderada del C01.

Se presenta de forma personal el abogado **JORGE OSWALDO HOLGUIN** apoderado del C02.

Ante el despacho y de acuerdo a la citación realizada comparece ante el despacho la agente de procedimiento **VANESSA ARANGO Agente 021.**

Artículo 442. Falso testimonio. El que, en actuación judicial o administrativa, bajo la gravedad del juramento ante autoridad competente, falte a la verdad o la calle total o parcialmente, incurrirá en prisión de cuatro (4) ocho (8) años.

VANESSA ARANGO agente 021 PREGUNTADO:----- indique al despacho si se ratifica del presente procedimiento. --- **CONTESTO:---si--- PREGUNTADO:-----** indique al despacho como conoció de los hechos.--- **CONTESTO:---** me encontraba de turno reportan vía radio personal de bomberos, accidente con lesionados en la cra 50 con la cille 127 sur, inmediatamente de desplazo al lugar encontrando, dos vehículos involucrados uno tipo bus, y el otro tipo motocicleta, en el lugar se encontraba, conductor del vehículo #1, proceso a realizar el bosquejo topográfico, y fotográfico del lugar de los hechos, se realiza una entrevista de manera informal al conductor #1 el cual informa, las posibles trayectorias de ambos conductores,



procedo a realizar la inmovilización de ambos vehículos dejando a disposición de inspección de tránsito, posteriormente me desplazo al hospital donde había sido trasladado inicialmente el conductor #2 allí realizo la prueba de embriaguez al C01, y dejo a personal médico solicitud para realizar prueba de embriaguez invasiva al conductor #2 ya que por la gravedad de la lesiones no fue posible realizarle, por medio de alcohol sensor ni prueba médico legal, es de aclarar que personal médico no pudo realizarle la prueba de embriaguez ya que en el momento en que se encontraba la víctima en el lugar no se encontraba familiares para poder firmar la autorización de dicha prueba, y el paciente fue trasladado a la clínica las vegas según información que me brindo personal médico. **PREGUNTADO:**----- manifiéstele al despacho cuál de los vehículos tiene la prelación en la vía donde ocurren los hechos **CONTESTO:**--- el pare se encuentra en la cll 127 sur donde transitaba posiblemente el conductor #2 **PREGUNTADO:**----- manifiéstele al despacho si al llegar al lugar de los hechos, pudo usted escuchar si los vehículos habían sido movidos de suposición final **CONTESTO:**--- lo que informo el c01 es que los vehículos no fueron movidos de la posición final **PREGUNTADO:**----- indiquele al despacho si lo recuerda que versión le da el conductor del vehículo tipo bus en el lugar de los hechos **CONTESTO:**--- no lo recuerdo **PREGUNTADO:**----- se presentaron testigos presenciales en el lugar **CONTESTO:**--- solo curiosos los cuales no dieron datos personales para relacionarlos como testigos **PREGUNTADO:**----- en que se basa usted para diagramar las trayectorias de los vehículo **CONTESTO:**--- como deja claro en el bosquejo topográfico del informe de accidente se dibujan posibles trayectorias según versión verbal del c01, y curiosos que estaban en el lugar.

No prueba
2

C1

El despacho le concede la palabra a la apoderada del C01 la doctora **VERONICA MARIA QUIROZ, para**

PREGUNTADO:----- infórmeme al despacho si usted escucho versiones de los curios refirió usted estaban en la escena sobre el lado de la calle que transitaba el señor motocicleta **CONTESTO:**--- solo de la posible trayectoria e indicaron que se desplazaba por la calle 127 sur, como lo represente en el bosquejo **PREGUNTADO:**----- se percató usted si en este cruce había alguna cámara que pudiera captar la ocurrencia del accidente **CONTESTO:**--- realice la labor de campo pero en el lugar no se hallaron cámaras o videos filmicos en ese momento **PREGUNTADO:**----- solicito al despacho se dé traslado a la agente de procedimiento del video que reposa en el expediente, para que ella indique si lo que



está allí grabado pertenece al lugar de los hechos, (el despacho proyecta los videos tal como lo solicita la abogada C01)**CONTESTO:---** si corresponde al lugar de los hechos **PREGUNTADO:-----** infórmele al despacho si fuera la señalización vial del PARE existete en la calle 50 había señal en pedestal de esta misma señal **CONTESTO:---** sobre la cra 50 no hay señal de pare.

El despacho le concede la palabra al apoderado del C02 el doctor **JORGE OSWALDO HOLGUIN** para que le realice las preguntas pertinentes al agente de procedimiento.

PREGUNTADO:----- indiquele al despacho que resultado arrojó la prueba realizada al conductor #1 en el hospital **CONTESTO:---negativo PREGUNTADO:-----** qué tipo de vía es por donde transitaba el vehículo #1 departamental, nacional municipal... **CONTESTO:---** departamental **PREGUNTADO:-----** si lo recuerda cual es la velocidad según el decreto municipal para el tránsito de vehículo en ese sector toda vez que es de alto tráfico donde se interceptan 4 vías, y los conductores de servicio público saben de la concurrencia de tránsito vehicular en el sector **CONTESTO:---** los límites de velocidad según el art 107 de la ley 769 de 2002, indica que en una vía departamental, puede transitar a 80 kmxh, y en una zona urbana residencial 30 kmxh **PREGUNTADO:-----** que metodología utiliza para la elaboración del croquis, el cual determina una huella de frenado de 10 metros para el vehículo #1 de la llanta trasera derecha y si puede según su conocimiento y experiencia determinar los cálculos definidos para la investigación de accidentes de transito la posible velocidad a la que transitaba el vehículo #1.

Es una pregunta que más bien debe ser dirigida a estas personas que

El despacho se pronuncia: La agente si puede teniendo en cuenta que si existen formulaciones básicas con las que se pueden determinar la velocidad con la huella de frenado, la velocidad aproximada que llevaba el vehículo #1,por lo tanto no se acepta la objeción a la abogada Verónica.

CONTESTO:--- la metodología es triangulación y no recuerdo la fórmula para realizar el cálculo de la velocidad **PREGUNTADO:-----** si lo recuerda indiquele al despacho si realizo al C01 manifestación de escribir la posible ocurrencia del hechos **CONTESTO:---** solo fue una versión verbal.



El apoderado del C02 manifiesta no tener más preguntas.

Siendo las 10:48 horas el despacho levanta acta en el estado en que se encuentra, y fija fecha y hora de fallo para el 13 de febrero 2023 a las 16:00 horas. No siendo otro motivo se firma por quienes intervinieron en esta diligencia.


NIDIA PATRICIA GARCIA JARAMILLO
Inspectora de tránsito


ELIZABETH PINEDA ACEVEDO
Contratista Apoyo a la inspección


VANESSA ARANGO
Agente 021

VERONICA MARIA QUIROZ
Apoderado C01 se conecta de forma virtual


JORGE OSWALDO HOLGUIN
Apoderado C02

Secretaría de Movilidad
SUBSECRETARÍA LEGAL

Notificación
de Agente.
R/16779

NOTIFICACIÓN DE AUDIENCIA PÚBLICA

CALDAS, 23 de Noviembre de 2022
EXPEDIENTE:

A001461797-0

Avóquese a conocimiento y declárese abierta la investigación, con base en el informe de tránsito descúbrase la realidad de los hechos y sus autores, los motivos determinantes, los daños presentados y anexos a esta diligencia.

Dese cumplimiento a lo ordenado en el artículo 134 y siguientes del Código Nacional de transportes y Tránsito Terrestre..

Cítese a audiencia pública los implicados para:

El día 24 de Noviembre de 2022, Hora 10:00:00
[REDACTED] Virtual.

Hágase saber a las partes el derecho que tienen de nombrar apoderado para que lo asista, quién deberá ser abogado en ejercicio.

NOTIFÍQUESE Y CÚMPLASE


INSPECTOR DE POLICIA Y TRANSITO


SECRETARIO(A)

NOTIFICACIÓN AL PERSONAL: En la fecha se presentó al despacho en forma personal y se notificó del auto anterior que declaró abierta la investigación donde se fijó la fecha y hora de la audiencia.

Notificado: YUBER FERNANDO BOHORQUEZ MEJIA
C.C. No 1041149156
FIRMA _____

Notificado: EDUARDO ANTONIO OSPINA ARROYAVE
C.C. No 15339973
FIRMA _____

↳ Apoderado


ID. 183927
CC. 71391589

Notificación de Audiencia Virtual Ratificación de Agente R 16779

1 v 🔍 v



Inspección de Tránsito



Para: Oswaldo Holguín <oswaldo.holguin@hotmail.com> **y 1 usuarios más** Mié 23/11/2022 11:53

  16779 Ratificacion de agente... v
227 KB

← Responder

↶ Responder a todos

→ Reenviar

Se envió link 23/11/2022
Oliver



Caldas Antioquia, 23 noviembre de 2022

Para: **Vanessa Arango**
Agente placa 021

De: **Nidia Patricia García Jaramillo**
Inspectora

Asunto: Citación a ratificación de agente de transporte y tránsito

Respetada, agente de tránsito **Vanessa Arango** reciba un cordial saludo.

De la manera más atenta, se le solicita en esta dependencia para que realice presencia en la versión bajo la gravedad de juramento de proceso de accidente de tránsito con radicado interno n° 16779 del 2022-05-15, con el fin de ampliar informe como parte del procedimiento realizado en esta fecha.

Favor tener en cuenta presentar al momento de audiencia, todas las pruebas pertinentes como registro fotográficos y filmicos.

Fecha Ratificación: 24-noviembre-2022

Hora Ratificación: 10:00 horas

Lugar Ratificación: Inspección de Tránsito

Cordialmente,


NIDIA PATRICIA GARCÍA JARAMILLO
Inspectora de Tránsito
Municipio de Caldas



| | Nombre | Firma | Fecha |
|------------------|---------------------------------|---|------------|
| Proyectó: | Elizabeth Pineda Acevedo |   | 23/11/2022 |
| Revisó: | Nidia Patricia García Jaramillo |   | 23/11/2022 |
| Revisó y aprobó: | Nidia Patricia García Jaramillo |   | 23/11/2022 |



| DATOS DEL PACIENTE | | | |
|---|---------------------------|------------------------|--------------------------------|
| Paciente: HOLGUIN MONTAÑO, JORGE OSWALDO, Identificado(a) con CC-71391589 | | | |
| Edad y Género: | 54 Años, Masculino | Segundo Identificador: | NA, NA |
| Regimen/Tipo Paciente: | Contributivo/BENEFICIARIO | Nombre de la Entidad: | EPS Y MEDICINA PREPAGADA SURAM |
| Servicio/Ubicación: | CIRUGIA/QUIROFANO 1 | Habitación: | Identificador Único: 244758-1 |

Diagnóstico: H654: OTRAS OTITIS MEDIAS CRONICAS NO SUPURATIVAS

| INCAPACIDAD | | | | | | | | | | | | |
|--|------------------------------------|------|----|------|------|------|-----------|-----------|-----------|------|------|--|
| Causa: | Incapacidad por Enfermedad General | | | | | | Duración: | 14 día(s) | Prórroga: | No | | |
| DESDE | | | | | | | | | | | | |
| Día: | 26 | Mes: | 10 | Año: | 2022 | Día: | 8 | Mes: | 11 | Año: | 2022 | |
| Datos Clínicos: Paciente postoperatorio de cirugía de oído derecho | | | | | | | | | | | | |

Aplazado

MEDICO QUE ORDENA

Firmado Por: DIANA PAOLA URQUIJO TEJADA, OTOLOGIA, CC: 43972751, Reg: 5024108

Firmado Electrónicamente

SEDE PRINCIPAL

Dirección: CALLE 34 # 63A 30 -Telefono:3227301 MEDELLIN - COL - Web: www.clinicaorlant.com

Ratificación
021
16779

**Secretaría de Movilidad
SUBSECRETARÍA LEGAL**

NOTIFICACIÓN DE AUDIENCIA PÚBLICA

CALDAS, 21 de Octubre de 2022
EXPEDIENTE:

A001461797-0

Avóquese a conocimiento y declárese abierta la investigación, con base en el informe de tránsito descúbrase la realidad de los hechos y sus autores, los motivos determinantes, los daños presentados y anexos a esta diligencia.

Dese cumplimiento a lo ordenado en el artículo 134 y siguientes del Código Nacional de transportes y Tránsito Terrestre..

Cítese a audiencia pública los implicados para:

El día 28 de Octubre de 2022, Hora 08:30:00
INSPECCION

Hágase saber a las partes el derecho que tienen de nombrar apoderado para que lo asista, quién deberá ser abogado en ejercicio.

NOTIFÍQUESE Y CÚMPLASE



INSPECTOR DE POLICIA Y TRANSITO



SECRETARIO(A)

NOTIFICACIÓN AL PERSONAL: En la fecha se presentó al despacho en forma personal y se notificó del auto anterior que declaró abierta la investigación donde se fijó la fecha y hora de la audiencia.

21 de Octubre de 2022

Notificado: YUBER FERNANDO BOHORQUEZ MEJIA
C.C. No 1041149156
FIRMA

Notificado: EDUARD O ANTONIO OSPINA ARROYAVE
C.C. No 15339973
FIRMA



V. P. 66174



Caldas Antioquia, 20 octubre de 2022

Para: **Vanessa Arango**
Agente placa 021

De: **Nidia Patricia García Jaramillo**
Inspectora

Asunto: Citación a ratificación de agente de transporte y tránsito

Respetado, agente de tránsito **Vanessa Arango** reciba un cordial saludo.

De la manera más atenta, se le solicita en esta dependencia para que realice presencia en la versión bajo la gravedad de juramento de proceso de accidente de tránsito con radicado interno n° 16779 del 2022-05-15, con el fin de ampliar informe como parte del procedimiento realizado en esta fecha.

Favor tener en cuenta presentar al momento de audiencia, todas las pruebas pertinentes como registro fotográficos y filmicos.

Fecha Ratificación: 28-octubre-2022

Hora Ratificación: 08:30 horas

Lugar Ratificación: Inspección de Tránsito

Cordialmente,


NIDIA PATRICIA GARCÍA JARAMILLO
Inspectora de Tránsito
Municipio de Caldas

| | Nombre | Firma | Fecha |
|------------------|---------------------------------|---|------------|
| Proyectó: | Elizabeth Pineda Acevedo |   | 20/10/2022 |
| Revisó: | Nidia Patricia García Jaramillo |   | 20/10/2022 |
| Revisó y aprobó: | Nidia Patricia García Jaramillo |   | 20/10/2022 |

Notificación de Audiencia Ratificación de Agente 021

1   



Inspección de Tránsito

Para: Agentes Tránsito



Vie 21/10/2022 14:14



16779 agente 21-10.pdf

249 KB



Responder



Reenviar

Notificación de fecha de audiencia ratificación de agente de procedimiento R 16779

1



Inspección de Tránsito

Para: Oswaldo Holguín <oswaldo.holguin@hotmail.com>

Vie 21/10/2022 13:54

   16779.pdf
203 KB



   Responder

  Reenviar



Caldas Ant. 13 de septiembre de 2022, siendo las 8:00 horas se instala audiencia pública inicial con el fin de **RESOLVER** la parte contravencional del informe de accidente A001461799 Rad. 16779, En hechos ocurridos en cra 50 con calle 127 sur, el 15- mayo 2022, donde se presentó Accidente entre el vehículo de placas **SWX324 Y ZZQ01E, conducidos** por las personas de nombres **YUBER FERNANDO BOHORQUEZ MEJIA C01 Y EDUARDO ARTURO OSPINA ARROYAVE C02.**

Ante el despacho se presenta los abogados **VERONICA MARIA QUIROZ** apoderada del C01 correo electrónico vero.quiroz125@gmail.com y **JORGE OSWALDO HOLGUIN** apoderado del C02 correo electrónico Oswaldo.holquin@hotmail.com , con el fin de escuchar bajo la gravedad de juramento a uno de los testigos que fueron aportados por el C01.

Ante el despacho se presenta el señor **WALTER LOPEZ ANGEL** hijo de Olga Cecilia y Ignacio, reside en cll 140 n° 51-01 barrio mandalay, celular 3216343542, profesión conductor servicios especiales, estado civil casado, correo electrónico walterlopez0920@hotmail.com , identificado con cedula de ciudadanía n° 1.040.733.961. Quien se presenta ante el despacho para ser escuchado como testigo.

Falso testimonio. El que, en actuación judicial o administrativa, bajo la gravedad del juramento ante autoridad competente, falte a la verdad o la calle total o parcialmente, incurra en prisión de cuatro (4) a ocho (8) años.

WALTER LOPEZ ANGEL PREGUNTADO ---manifiéstele al despacho que observe el día de ocurrencia de los hechos --- **CONTESTO**--- yo Walter lopez angel con cedula 1040733961 expedida en la estrella Antioquia, tomo el bus en el sitio de la 50 en las bombas sector la inmaculada, más o menos a un 1 km se presenta un accidente, en el cual yo venía en el bus, aproximadamente veníamos a 35 o 40 kmxh de repente escuche un estallido un golpe, y en ese momento la moto no tuvo la precaución de parar y en ese momento subíamos **PREGUNTADO** --- indiquele al despacho cuál era su posición dentro del bus --- **CONTESTO**---la silla trasera **PREGUNTADO** --- indiquele al despacho si usted solo escucho el impacto o observe los hechos --- **CONTESTO**--- escuche el impacto no vi los hechos, ni vi si salió del lado de bajo o del otro lado porque era un intercepción.

2/A



El despacho le concede la palabra a la apoderada del C01 para que le realice las preguntas pertinentes al testigo.

PREGUNTADO ---recuerda usted alguna señal de tránsito existente en el cruce ---

CONTESTO--- no estaba demarcado, estaban borrosas las señales de tránsito

PREGUNTADO --- aclárele al despacho las señales borrosas que usted refiere en que consistía y donde estaban ubicadas **CONTESTO**--- porque los dos conductores no se dan cuenta en el momento en el que están transitando la velocidad que deben llevar y de tomar su parte, quien lleva la precaución y quien lleva la vía.

PREGUNTADO ---después del accidente y cuando ya está todo en el piso visualizo usted donde se dio el impacto del bus con la motocicleta **CONTESTO**--- el golpe fue en el frente y en el lado derecho

El despacho le concede la palabra al apoderado del C02 para que le realiza las preguntas pertinentes al Testigo

No tengo preguntas.

Manifiesto al despacho que es claro el agente de tránsito al no incluir como testigo al señor Walter, toda vez que como él lo declaro, no observo el hecho sucedido y fue sensato y claro que desde su posición no aprecio, las trayectorias de los vehículos y que solo escucho el impacto.

El despacho deja constancia que el señor **YUBER FERNANDO BOHORQUEZ MEJIA C01** en la diligencia que se llevó a cabo el día 14 de julio 2022, hizo mención de tres testigos, los cuales no se encontraban relacionados en el informe policial de tránsito y que quería fueran escuchados en audiencia pública bajo la gravedad de juramento, prueba que quedo a cargo del C01 y su apoderada. Ante el despacho solo se presentó el señor **WALTER LOPEZ**, no se hicieron presentes la señora **YOHANA MILENA SÁNCHEZ TORRES** ni el señor **ANDRÉS FELIPE YEPES**.

Siendo las 8:35 horas el despacho levanta acta en el estado en que se encuentra, y deja abierta fecha y hora para escuchar al agente quien conoce del caso que hoy



Alcaldía de
Caldas
Antioquia

Caldas, nuestro propósito

Alcaldía de Caldas Antioquia

NIT. 890.980.447-1

Carrera 51 No. 127 SUR 41

Comutador. 378 8500

contactenos@caldasantioquia.gov.co

@alcaldiadecaldas



nos ocupa, notificación que se les realizara a los abogados vía correo electrónico.
No siendo otro motivo se firma por quienes intervinieron en esta diligencia.


NIDIA PATRICIA GARCÍA JARAMILLO
Inspectora de tránsito


ELIZABETH PINEDA ACEVEDO
Contratista Apoyo a la inspección


VERONICA MARIA QUIROZ
Apoderado C01


JORGE OSWALDO HOLGUIN
Apoderado C02


WALTER LOPEZ ANGEL
Testigo

Festinger
16779

**Secretaría de Movilidad
SUBSECRETARÍA LEGAL**

NOTIFICACIÓN DE AUDIENCIA PÚBLICA

CALDAS, 14 de Julio de 2022
EXPEDIENTE:

A001461797-0

Avóquese a conocimiento y declárese abierta la investigación, con base en el informe de tránsito descúbrase la realidad de los hechos y sus autores, los motivos determinantes, los daños presentados y anexos a esta diligencia.

Dese cumplimiento a lo ordenado en el artículo 134 y siguientes del Código Nacional de transportes y Tránsito Terrestre..

Cítese a audiencia pública los implicados para:

El día 13 de Septiembre de 2022, Hora 08:00:00
INSPECCION

Hágase saber a las partes el derecho que tienen de nombrar apoderado para que lo asista, quién deberá ser abogado en ejercicio.

NOTIFÍQUESE Y CÚMPLASE



INSPECTOR DE POLICIA Y TRANSITO



SECRETARIO(A)

NOTIFICACIÓN AL PERSONAL:

En la fecha se presentó al despacho en forma personal y se notificó del auto anterior que declaró abierta la investigación donde se fijó la fecha y hora de la audiencia.

14 de Julio de 2022

Notificado: YUBER FERNANDO BOHORQUEZ MEJIA
C.C. No 1041149156
FIRMA _____

14 de Julio de 2022

Notificado: EDUARD O ANTONIO OSPINA ARROYAVE
C.C. No 15339973
FIRMA _____



AUDIENCIA CON RADICADO N° 16779

Caldas Ant. 14 de Julio de 2022, siendo las 8:00 horas se instala audiencia pública inicial con el fin de **RESOLVER** la parte contravencional del informe de accidente A001461799 Rad. 16779, En hechos ocurridos en cra 50 con calle 127 sur, el 15-mayo 2022, donde se presentó Accidente entre el vehículo de placas **SWX324 Y ZZQ01E**, conducidos por las personas de nombres **YUBER FERNANDO BOHORQUEZ MEJIA C01 Y EDUARDO ARTURO OSPINA ARROYAVE C02**.

Bus
YUBER FERNANDO BOHORQUEZ MEJIA C01. Quien manifiesta: Mi nombre es como queda escrito, hijo de Olga Odilia, residente Caldas - Antioquia cll 140 sur 48-08, celular 3176585709, estado civil – Union libre, fecha de nacimiento 08-jun-1992, profesión –conductor, identificado con C.C. N°1.041.149.156. Quien se hace presenta a esta audiencia en compañía de la abogada **VERONICA MARIA QUIROZ PALACIO** identificado con cedula de ciudadanía n° 42.976.451 con T.P 66174 y le otorga poder amplio y suficiente de manera verbal, línea celular 3003157848 correo electrónico vero.quiroz125@gmail.com . El despacho le concede personería para actuar.

Moto
EDUARDO ARTURO OSPINA ARROYAVE C02. Datos tomados del IPAT: nombre como queda escrito, residente cll 130 sur 56-153 int 301, celular 3116455147, fecha de nacimiento 18-03-1976, identificado con C.C. N° 15.339.973. Quien no se hace presenta a esta audiencia y en su representación comparece con poder escrito otordado por la señor **MARIA GILMA ARROYAVE SERNA** madre del señor Ospina Arroyave quien a esta fecha a un se encuentra internado en cuidados intensivos según el abogado **JORGE OSWALDO HOLGUIN MONTAÑO** identificado con cedula de ciudadanía n° 71.391.589 con T.P 183927, línea celular 3147545130 correo electrónico osewldo.holguin@hotmail.com .

YUBER FERNANDO BOHORQUEZ MEJIA C01.--- PREGUNTADO ---- libremente haga un recuento al despacho de todo lo ocurrido ----- **CONTESTO-----** El dia 15 de mayo siendo las 8:20 de la noche subo de norte a sur y en la intercepción del parte me sale una moto de la intercepción merca paisa o merca caldas, con la direccional prendida derecha y no hizo el pare y hizo un pequeño amague como a voltear hacia el norte cuando volvió a coger dirección y atravesó sin marcar el pare, en ningún momento miro hacia abajo observo. .--- **PREGUNTADO ----** manifiéstele al despacho como era la movilidad el día de ocurrencia de los hechos ----- **CONTESTO-----** estaba despejada .--- **PREGUNTADO ----** de cuantos carriles es



la vía por la que usted se desplazaba **CONTESTO**----- es uno subiendo y uno bajando **PREGUNTADO** ----manifiéstele al despacho hace cuanto tiempo conduce usted vehículo tipo bus **CONTESTO**----- hace 5 años **PREGUNTADO** ----manifiéstele al despacho con qué frecuencia transita usted por la vía donde ocurren los hechos **CONTESTO**----- la transcurría diario **PREGUNTADO** ---- como era la visibilidad en el lugar donde ocurren los hechos **CONTESTO**----- bien **PREGUNTADO** ---- como era la iluminación artificial en el lugar de ocurrencia de los hechos **CONTESTO**----- buena **PREGUNTADO** ---- observe usted el motociclista antes del choque **CONTESTO**----- esos son momentos muy rápidos, el se sale de una cuando yo iba cruzando y cuando reaccione ya estaba era ahí el no marco el pare el se metió de una **PREGUNTADO** ---- manifiéstele al despacho si lo recuerda a qué velocidad se desplazaba usted **CONTESTO**-----30 o 35 más o menos **PREGUNTADO** ---- manifiéstele al despacho si cuando usted observa el motociclista usted se encontraba detenido o en movimiento **CONTESTO**----- movimiento **PREGUNTADO** ---- manifiéstele al despacho si pudo usted observar si el motociclista iba rápido o despacio **CONTESTO**----- pues más o menos pero iba todo tambaleco, como de lado a lado **PREGUNTADO** ---- manifiéstele al despacho quien impacta a quien **CONTESTO**----- yo **PREGUNTADO** ---- manifiéstele al despacho con que parte de su vehículo impacta el vehículo tipo motocicleta **CONTESTO**----- con el frente **PREGUNTADO** ---- cuando usted observa por primera vez el motociclista a que distancia aproximada se encontraba usted del lugar donde se produce el impacto **CONTESTO**----- yo ya subía ahí cuando el se atravesó póngale un metro dos metros, **PREGUNTADO** ---- en respuestas anteriores manifiesta que el conductor de la moto se "tambaleaba o que estaba de lado a lado" manifiéstele al despacho cual fue su reacción a esta conducta que observe por parte del otro conductor **CONTESTO**----- yo frene cuando lo impacte **PREGUNTADO** ---- manifiéstele al despacho que medidas de precaución tomo usted al llegar a esta intercepción **CONTESTO**----- reducir un poquito la velocidad **PREGUNTADO** ---- manifieste al despacho si usted iba solo o iba con pasajeros en el bus **CONTESTO**-----con pasajeros **PREGUNTADO** ----si lo sabe en qué parte de la moto fue impactada por el bus **CONTESTO**----- no sabría decirle **PREGUNTADO** ----El despacho le pone de presente copia del Croquis elaborado por el agente, marque con un punto el lugar donde se produce el contacto entre los vehículos **CONTESTO**----- el salía en contravía, el señor yuber marca con un punto de color verde el punto donde se produce el impacto entre ambos vehículos **PREGUNTADO** ----El despacho le pone de presente el croquis y el IPAT elaborado por el agente del procedimiento manifiéstele al despacho si se encuentra de acuerdo con este **CONTESTO**----- de pronto la huella de frenado que no es tan larga.



PREGUNTADO ---- tiene algo más que agregar al despacho **CONTESTO**----- testigos y pruebas, unos videos en una memoria. Testigo 1 Walter López Ángel cc. 1.040.733.961, cel 3216343545 dirección cra 51ª cll 140 sur #06 piso 2, Testigo 2, Yohana Milena Sánchez Torres cc. 43.400.502 cel 3127070152 dirección cll 140 sur #06 piso 2, testigo 3 Andrés Felipe Yepes cc 1.026.130.400 cel 3015418096 dirección Vereda salada Parte baja.

El despacho corre traslado de los videos aportados por el C01 a los abogados 8 fotos 5 videos.

PREGUNTADO ---- indiquele al despacho de donde obtiene usted los registros filmicos **CONTESTO**----- de la tienda don Emilio y de una panadería no se como se llama queda al frente de donde Emilio sobre la calle.

El despacho le concede la palabra al apoderado del C02 para que le realice las preguntas pertinentes al C01

PREGUNTADO ---cuál es el nombre de la aseguradora del bus **CONTESTO**----- Equidad **PREGUNTADO** --- manifestó usted que transita usted a diario por ese sector indiquele al despacho como es la frecuencia del tránsito de peatones y vehículos en el lugar baja, media o alta **CONTESTO**----- ese fue un día domingo a las 8:20 de la noche y esa vía es muy sola, pero generalmente si es muy transitada **PREGUNTADO** --- si lo recuerda traía pocos, medianamente lleno o lleno el bus con pasajeros **CONTESTO**----- entre 10 y 13 pasajeros subía **PREGUNTADO** --- como refuta usted la medición que realizo el agente de tránsito de la huella de frenado cuando usted manifestó al despacho “ de pronto la huella de frenado que no es tan larga” **CONTESTO**----- claramente en el video se puede observar en momento del impacto y se evidencia que la frenada no fue tan larga **PREGUNTADO** --- responda si o no posterior al accidente visito el lugar e hizo medición de la huella de frenado **CONTESTO**----- no **PREGUNTADO** --- que hizo usted para evitar impactar al motociclista **CONTESTO**----- tire el carro a la derecha para tratar esquivar **PREGUNTADO** --- como era el estado tecno mecánico de su vehículo es decir tenia buenos los sistemas de frenos iluminación y demás **CONTESTO**----- estaba en óptimas condiciones para laborar **PREGUNTADO** --- alcanzo usted a advertir el conductor de la motocicleta de la existencia del riesgo de manera luminosa o con una señal de pito **CONTESTO**----- lo hice de las dos formas **PREGUNTADO** --- cual considera usted fue la causa para la ocurrencia del hecho **CONTESTO**----- el señor de la motocicleta no marco el pare correspondiente que



debía de hacer **PREGUNTADO** --- con base en su experiencia y conocimiento y teniendo presente las normas de tránsito quien tiene la prelación de la vía en el sector **CONTESTO**----- la cra el que sube.

El despacho suspende audiencia en el estado en que se encuentra y fija fecha y hora para escuchar los testigos aportados por el C01 quien desea sean escuchados, el despacho con el fin de dar garantías procesales escucha los testigos, y se cita en ratificación el agente del procedimiento la fecha se deja abierta.

El despacho le concede la palabra al apoderado del c02 para que realice las solicitudes que considere pertinente.

Citar en ratificación el agente del procedimiento.

El despacho suspende audiencia en el estado en que se encuentra y fija fecha y hora para testigos los cuales quedan a cargo del conductor para ser escuchados bajo la gravedad de juramento, el día 13 de septiembre 2022 a las 8:00 horas. No siendo otro motivo se suspende audiencia y se firma por quienes intervinieron en esta.

JUAN FERNANDO VELEZ PALACIO
Secretario de Movilidad

ELIZABETH PINEDA ACEVEDO
Contratista Apoyo a la inspección

YUBER FERNANDO BOHORQUEZ MEJIA
C01

VERONICA MARIA QUIROZ
Apoderado C01

EDUARDO ARTURO OSPINA ARROYAVE
C02

JORGE OSWALDO HOLGUIN
Apoderado C02

Clínica Las Vegas

| | | | |
|--|---|--------------------------------------|------------------------|
| Clínica Las Vegas Grupo Quirónsalud | CERTIFICADO DE ATENCIÓN | | |
| | UNIDAD FUNCIONAL: Atención al cliente asistencial PROCESO: Admisión del paciente | | EDICIÓN 1 |
| | FECHA EMISIÓN 09/02/2017 | FECHA DE ACTUALIZACIÓN dd/mm/aaaa | CÓDIGO F-POAS2.1-08 |

Medellin 14 de Julio del 2022

Informamos que el paciente EDUARDO ARTURO OSPINA ARROYAVE con CC 15339973 ingreso a nuestra institución en calidad de paciente el día 16 de Mayo del 2022 por nuestro servicio de urgencias y a la fecha se encuentra en nuestro servicio de Unidad de cuidados intensivos

ESTE CERTIFICADO SE EXPIDE A SOLICITUD DE QUIEN PUEDA INTERESAR

Si requiere de alguna información adicional, puede comunicarse al telefono 3159000 EXT 7126



NOMBRE DE QUIEN EXPIDE EL CERTIFICADO: VALENTINA VELASQUEZ

CARGO: Auxiliar de admisiones y facturación.

DEPARTAMENTO DE JUSTICIA Y FERIA INTERNA
SECRETARÍA DE JUSTICIA Y FERIA INTERNA

NOTARIA UNICA DEL CÍRCULO DE SANTA BÁRBARA
Calle 50 No 51-53 Santa Bárbara Ant.
CARLOS MARIO LONDOÑO CORREA
NOTARIO

ES FIEL FOTOCOPIA TOMADA DEL ORIGINAL DE LOS LIBROS
DEL REGISTRO CIVIL DE NACIMIENTOS QUE SE LLEVAN EN
ESTA NOTARIA SE EXPIDE COMPLETO PARA DEMOSTRAR
PARENTESCO Y TRÁMITES DE EFECTOS CIVILES
A SOLICITUD DE: **JUAN OSPINA**
C.C. 1.001.577.365
FECHA: 13/07/2022



CARLOS MARIO LONDOÑO CORREA
NOTARIO

Caldas, 2 de Junio de 2022

Señores
SECRETARIA DE TRANSITO Y TRANSPORTES
Municipio de CALDAS
E.S.D.

NOTARIA UNICA DE CALDAS, ANT.
FOLIO SELLADO Y RUBRICADO
JOSÉ MANUEL HERNÁNDEZ FLANCO
NOTARIO

Asunto: **Otorgamiento de Poder - Notificación y Trámite en Proceso**
Contravencional -
Expediente No. 16779
Mesa: 1

Yo, Maria Gilma Arroyave Serna, mayor de edad, domiciliado en la ciudad de Medellín, identificado con la C.C. No. 39380248, expedida en Santa Barbara, por medio del presente escrito manifiesto que confiero **PODER ESPECIAL, AMPLIO Y SUFICIENTE** al Abogado JORGE OSWALDO HOLGUIN MONTAÑO identificado con la C.C. 71.391.589 expedida en Caldas Antioquia, y portador de la T.P. No. 183927 del C.S. de la J., para que en mi nombre y representación se notifique de la fecha en que se llevará a cabo la Audiencia de Tránsito, para que reclame el informe de accidente y croquis correspondiente a dicha diligencia, y demás documentos pertinentes, y de igual manera para que me represente en el proceso contravencional que se adelanta en sus despachos, con ocasión del accidente de tránsito ocurrido el día 15 de mayo de 2022, en Jurisdicción del Municipio de Caldas, donde resultó implicado el vehículo de Placas ZZQ 01E.

Mi Apoderado queda plenamente facultado para notificarse de la fecha de la diligencia, para conciliar, desistir, transigir, recibir, interponer recursos, sustituir, reasumir este poder, suscribir, igualmente reconocer responsabilidad cuando éste lo considere necesario, solicitar la Amonestación establecida en el Artículo 123 de la ley 769 de 2002, y la rebaja de la sanción establecida en el Artículo 24 de la ley 1383 de 2010 y en general para adelantar todas las gestiones que se estimen necesarias para asumir la defensa de mis intereses.

Cordialmente,

Gilma Arroyave
C.C. No. 39380248

Acepto,

Jorge Oswaldo Holguin Montaña
C.C. No. 71391589
T.P. 183.927 C.S.J.

Datos del abogado para la Audiencia:

Nombre del Abogado: JORGE OSWALDO HOLGUIN MONTAÑO
Dirección: Carrera 49 N° 128 SUR 26 OF 207 Caldas Antioquia
Celular: 314 754 5130 Tel: 5961150
Correo Electrónico: oswaldo.holguin@hotmail.com

c.c. mamá
c.c. Hno
Rec. civil,

**EL NOTARIO ÚNICO DE CALDAS ANTIOQUIA
CERTIFICA**

NOTARÍA **Caldas**
ÚNICA Departamento de Antioquia
República de Colombia

Este memorial dirigido a: SEC DE TTO Y TTE MPIO CALDAS

Fue presentado personalmente ante el suscrito Notario por:

ARROYAVE DE OSPINA MARIA GILMA

identificado con C.C. 39380248

Ingrese a www.notariaenlinea.com para verificar este documento.

Caldas Ant, 2022-06-02 10:17:44



Cod. cowih



6475-e6e62d

Gilma Arroyave
El Compareciente

J. Manuel Hernández Franco

JOSÉ MANUEL HERNÁNDEZ FRANCO
NOTARIO ÚNICO DEL CÍRCULO DE CALDAS

ESTE ACTO NOTARIAL SE
EXTIENDE A PETICIÓN DEL
USUARIO Y PARA
LOS FINES DE SU INTERÉS

REALIZA LA PRESENTE AUTENTICACIÓN
POR EL SISTEMA TRADICIONAL POR

- 1- IMPOSIBILIDAD DE CAPTURA EN LA HUELLA
- 2- DILIGENCIA FUERA DEL DESPACHO
- 3- FALLAS ELÉCTRICAS
- 4- FALLAS EN EL SISTEMA

NOTARÍA ÚNICA DE CALDAS (ANT)



SINCRONIZACIÓN DATOS AFILIADO POS

Los siguientes datos del afiliado CC 15339973 se han sincronizado

| | |
|------------------------|--------------------------------------|
| Primer nombre: | EDUARDO |
| Segundo nombre: | ARTURO |
| Primer Apellido: | OSPINA |
| Segundo Apellido: | ARROYAVE |
| Sexo: | Masculino |
| Fecha Nacimiento: | 1976/03/18 |
| Estado suspensión: | 0-TIENE DERECHO A COBERTURA INTEGRAL |
| Fecha Inicio Vigencia: | 2019/08/01 |
| Fecha Fin Vigencia: | 2021/08/31 |
| Grupo Ingreso: | A - BAJA |
| IPS Afiliado: | 91 - CIS COMFAMA SABANETA |
| Tipo Afiliado: | C - COTIZANTE |

Cel. 323 485 77 67

REPUBLICA DE COLOMBIA
IDENTIFICACION PERSONAL
 CEDULA DE CIUDADANIA

NUMERO **39.380.248**

ARROYAVE DE OSPINA
 APELLIDOS

MARIA GILMA
 NOMBRES

Maria Arroyave
 FIRMA




18-MAY-1955
 FECHA DE NACIMIENTO

SANTA BARBARA
 (ANTIOQUIA)
 LUGAR DE NACIMIENTO

1.56 **O+** **F**
 ESTATURA G.S. RH SEXO

29-SEP-1976 SANTA BARBARA
 FECHA Y LUGAR DE EXPEDICION

Alba...
 REGISTRADOR NACIONAL
 ALBA ESTHER RENGIFO LOPEZ

INDICE DERECHO



A-0124700-14115081-F-0039380248-20040303 00154040630 02 134027073

ACS

Espectrometro SAF IR

SESAHIN234000763

Version programa V.M.2

Buen funcionamiento
verificado

Num. muestra: 2321

Fecha: 15/07/2022

Hora inicio: 22:35

Hora final: 22:35

Control cero: 0 mg/dL

Medida final:

000 mg/dL
Yuber Fernando Bohorquez M.

Nombre del Conductor

08-06-1992

Fecha de Nacimiento

CC 1.041.149.156

DNI del Conductor

Vanessa Framp M. 021

Nombre del Operador

REPUBLICA DE COLOMBIA
IDENTIFICACION PERSONAL
CEDULA DE CIUDADANIA

NUMERO 15.339.973

OSPINA ARROYAVE

APELLIDOS

EDUARDO ARTURO

NOMBRES

ARTURO OSPINA

FIRMA



INDICE DERECHO

FECHA DE NACIMIENTO 18-MAR-1976

SANTA BARBARA
(ANTIOQUIA)

LUGAR DE NACIMIENTO

1.76
ESTATURA

A+
G.S. RH

M
SEXO

12-NOV-1997 SANTA BARBARA

FECHA Y LUGAR DE EXPEDICION

Carlos Ariel Sánchez Torres
REGISTRADOR NACIONAL
CARLOS ARIEL SÁNCHEZ TORRES



A-0121800-00116301-M-0015339973-20081029

0005031354A 1

2580007652

REPÚBLICA DE COLOMBIA
 MINISTERIO DE TRANSPORTE

LICENCIA DE TRÁNSITO No. 10021112091

LIBERTAD Y ORDEN

| | | | |
|---|---|--|---|
| PLACA ZZQ01E | MARCA YAMAHA | LÍNEA GPD150 (NMAX) | MODELO 2019 |
| CILINDRADA CC 155 | COLOR BLANCO GRIS | SERVICIO PARTICULAR | |
| CLASE DE VEHÍCULO MOTOCICLETA | TIPO CARROCERÍA SIN CARROCERÍA GASOLINA | COMBUSTIBLE GASOLINA | CAPACIDAD M ³ /PSU 2 |
| NÚMERO DE MOTOR G3E4E0731855 | REG N | VIN 9FKSG5112K2731855 | |
| NÚMERO DE SERIE 99999 | REG N | NÚMERO DE CHASIS 9FKSG5112K2731855 | REG N |

PROPIETARIO: APELLIDOS Y NOMBRES
OSPINA ARROYAVE EDUARDO ARTURO

IDENTIFICACIÓN
C.C. 15339873

REPÚBLICA DE COLOMBIA
 IDENTIFICACION PERSONAL
 CEDULA DE CIUDADANIA

NÚMERO **15.339.973**

OSPINA ARROYAVE

APELLIDOS
EDUARDO ARTURO

NOMBRES
ARTURO OSPINA

SEXO
M



REPÚBLICA DE COLOMBIA
 MINISTERIO DE TRANSPORTE

LICENCIA DE CONDUCCIÓN
 No. 15339973

LIBERTAD Y ORDEN

NOMBRE
EDUARDO ARTURO OSPINA ARROYAVE

FECHA DE NACIMIENTO
18-03-1976

FECHA DE EXPECION
04-04-2016

RESTRICCIONES DEL CONDUCTOR

SANGRE-GRUPO
A+



ORGANISMO DE TRÁNSITO EMISOR
ESTRÍA TTOYTE MCPAL SABANETA

REGRABACIÓN VIN (SI/NO):

NO

NRO. REGRABACIÓN VIN

VEHÍCULO ENSEÑANZA (SI/NO):

NO

PUERTAS:

Para conocer el historial de propietarios

Consulte el Histórico Vehicular Aquí<http://www.runt.com.co/ciudadano/consulta-historico-vehicular>

Datos Técnicos del Vehículo

Poliza SOAT

| Número de poliza | Fecha expedición | Fecha inicio de vigencia | Fecha fin de vigencia | Tipo tarifa | Entidad explde SOAT | Estado |
|------------------|------------------|--------------------------|-----------------------|-------------|-------------------------------------|------------|
| 4182258300 | 16/01/2022 | 17/01/2022 | 16/01/2023 | 120 | AXA COLPATRIA SEGUROS SA | VIGENTE |
| 13402300019020 | 15/01/2021 | 17/01/2021 | 16/01/2022 | 120 | SEGUROS DEL ESTADO S.A. | NO VIGENTE |
| 23985215 | 07/01/2020 | 17/01/2020 | 16/01/2021 | 120 | SEGUROS GENERALES SURAMERICANA S.A. | NO VIGENTE |
| 13402300000840 | 16/01/2019 | 17/01/2019 | 16/01/2020 | 120 | SEGUROS DEL ESTADO S.A. | NO VIGENTE |

Adquiera su SOAT en línea aquí
 Pólizas de Responsabilidad Civil

 Certificado de revisión técnico mecánica y de emisiones contaminantes (RTM)

 Certificados de revisión técnico Ambiental o de Enseñanza

 Solicitudes

RESTRICCIÓN MOVILIDAD BLINDAJE POTENCIA HP
 ***** ***** 15
 DECLARACIÓN DE IMPORTACIÓN VE FECHA IMPORT. PUERTAS
 902018000085283 I 08/04/2018 0
 LIMITACIÓN A LA PROPIEDAD

 FECHA MATRÍCULA FECHA IMP. LIC. TTD. FECHA VENCIMIENTO
 17/01/2019 10/09/2020 *****
 ORGANISMO DE TRANSITO
 STRIA TTOYTE MCPAL SABANETA



LT02006014187



FECHA DE NACIMIENTO 18-MAR-1976
SANTA BARBARA
 (ANTIOQUIA)
 LUGAR DE NACIMIENTO
 1.76 A+ M
 ESTATURA G.S. RH SEXO
 12-NOV-1997 SANTA BARBARA
 FECHA Y LUGAR DE EXPEDICIÓN
 REGISTRADOR NACIONAL
 CARLOS AFRIL SANCHEZ TORRES



INDICE DERECHO
 A-0121800-00118301-M-0015338973-20081029 0005031364A I 2580007652



REGRABACIÓN VIN (SI/NO):

NO

NRO. REGRABACIÓN VIN

VEHÍCULO ENSEÑANZA (SI/NO):

NO

PUERTAS:

Para conocer el historial de propietarios**Consulte el Histórico Vehicular Aquí**<http://www.runt.com.co/ciudadano/consulta-historico-vehicular>

Datos Técnicos del Vehículo

Poliza SOAT

| Número de poliza | Fecha expedición | Fecha inicio de vigencia | Fecha fin de vigencia | Tipo tarifa | Entidad expide SOAT | Estado |
|------------------|------------------|--------------------------|-----------------------|-------------|-------------------------------------|--------------|
| 4182258300 | 16/01/2022 | 17/01/2022 | 16/01/2023 | 120 | AXA COLPATRIA SEGUROS SA | ☑ VIGENTE |
| 13402300019020 | 15/01/2021 | 17/01/2021 | 16/01/2022 | 120 | SEGUROS DEL ESTADO S.A. | ⊗ NO VIGENTE |
| 23985215 | 07/01/2020 | 17/01/2020 | 16/01/2021 | 120 | SEGUROS GENERALES SURAMERICANA S.A. | ⊗ NO VIGENTE |
| 13402300000840 | 16/01/2019 | 17/01/2019 | 16/01/2020 | 120 | SEGUROS DEL ESTADO S.A. | ⊗ NO VIGENTE |

Adquiera su SOAT en línea aquí
  Pólizas de Responsabilidad Civil

Certificado de revisión técnico mecánica y de emisiones contaminantes (RTM)

Certificados de revisión técnico Ambiental o de Enseñanza

Solicitudes



Alcaldía de
Caldas
Antioquia

**HOJA DE RUTA DE ELEMENTOS
MATERIALES DE PRUEBA**

Código: F-VC-13

Versión: 01

Proceso: M-VC-06

Fecha actualización: 15/09/2021

FECHA

| | | |
|-----|-----|-----|
| DIA | MES | AÑO |
| 15 | 05 | 22 |

COMPARENDO N°

[Empty box for COMPARENDO N°]

SOLICITUD N° (Exclusivo de la entidad que analiza)

[Empty box for SOLICITUD N°]

MUNICIPIO DE Caldas

HORA: 23:00

En mi calidad de Agente de Tránsito y de conformidad con lo dispuesto en la Ley 769/2002 y su reforma Ley 1383/2010 (Art 3, 148, 149 y 150), concordante con la Ley 906/2004 (Art 202, 216, 255, 373, y 405), las Resoluciones 414/2002 y 1183/2005 del Instituto de Medicina Legal y Ciencias Forenses:

Solicitud de Muestra. Señores Personal Médico San Vicente Paul solicito se tome muestra de sangre , orina (), examen clínico () y/o aire espirado () para determinar si el examinado se encuentra bajo los efectos de sustancias embriagantes.

Solicitud de Análisis. Señores _____, solicito el análisis de la(s) muestra(s) relacionadas para la determinación de embriaguez por alcohol y/o drogas psicotóxicas.

Nombre y apellidos del Agente de Tránsito Vanessa Arango Heclira Placa 021

DATOS DEL EXAMINADO

NOMBRES COMPLETOS: Eduardo Arturo Ospina Arrojaque
DOCUMENTO DE IDENTIDAD: 15 339.973
DIRECCIÓN: el 130 sur 56-153 Int 301 Caldas Ant.
TELEFONO: 3116455147

EVENTO

EMBRIAGUEZ () CHOQUE () LESIONES
HOMICIDIO () PORTE DE ARMAS () PROCESO DISCIPLINARIO ()

DATOS DEL EVENTO

DIRECCIÓN: Crso con el 127 sur
HORA: 20:30 PLACA DEL VEHICULO 22001E

CUSTODIA DE LOS ELEMENTOS MATERIALES DE PRUEBA

TIPO DE MUESTRA: Sangre Orina () Examen Clínico () Aire Espirado ()

LUGAR: _____ FECHA: _____ HORA: _____

| Actividad | Nombres completos | Documento de Identidad | Cargo | Firma |
|-----------------|-------------------|------------------------|-------|-------|
| Toma de muestra | | | | |
| Rotulación | | | | |
| Embalaje | | | | |

CONTENIDO

Experticio Técnico Mecánico

Destino del informe: secretaria de movilidad
caldas

Leonardo Quirama

17/05/2022

| | |
|--|--|
| Destino del informe | |
| Objetivos de la diligencia..... | |
| Descripción clara y precisa de los elementos materiales probatorios y evidencias físicas examinadas | |
| Seguridad activa de la motocicleta..... | |
| Anexos..... | |
| Certificados | |

DESTINO DEL INFORME

El presente informe se realiza para la secretaria de movilidad del municipio de caldas por solicitud de prestación de servicios del señor: YUBER FERNANDO BOHORQUEZ MEJIA, identificado con números de cedula 1.041.149.156

OBJETIVO DE LA DILIGENCIA

Inspección de seguridad activa y pasiva del vehículo y búsqueda de posibles fallas mecánicas

DESCRIPCION CLARA PRECISA DE LOS ELEMENTOS MATERIALES PROBATORIOS Y EVIDENCIA FISICA EXAMINADA

| Características | Vehículo | Características | Vehículo |
|-----------------|-------------------|---------------------------|---------------------------------|
| Clase | BUS | Cilindraje | 5.193 |
| Marca | CHEVROLET | Licencia de transito | 10015432064 |
| Línea | FRR | Organismo de transito | CALDAS |
| Modelo | 2018 | SOAT | Vigente |
| Color | BLANCO Y ROJO | Revisión técnico mecánica | Vigente |
| Carrocería | CERRADA | servicio | PUBLICO |
| Placa | SWX 324 | Capacidad Pasajeros | 61 |
| Motor N | 4HK1-598275 | Propietario | PEREZ ORTIZ YENEIRE PATRICIA |
| Chasis N | 9GCFRR908JB009107 | Cedula propietario | 43.687.239 |
| Combustible | DIESEL | Inmovilizado en | Porvenir |
| Longitud total | | | |

DESTINO DEL INFORME

El presente informe se realiza para la secretaria de movilidad del municipio de caldas por solicitud de prestación de servicios del señor: YUBER FERNANDO BOHORQUEZ MEJIA, identificado con números de cedula 1.041.149.156

OBJETIVO DE LA DILIGENCIA

Inspección de seguridad activa y pasiva del vehículo y búsqueda de posibles fallas mecánicas

DESCRIPCION CLARA PRECISA DE LOS ELEMENTOS MATERIALES PROBATORIOS Y EVIDENCIA FISICA EXAMINADA



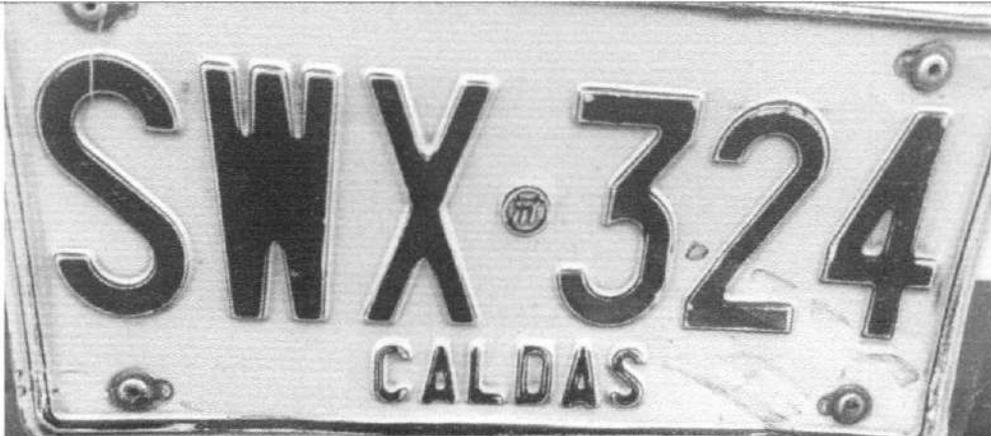

| REPÚBLICA DE COLOMBIA | | MINISTERIO DE TRANSPORTE | |
|--------------------------------------|-----------------|--------------------------|------------------|
| LICENCIA DE TRÁNSITO No. | | 10015432064 | |
| PLACA | MARCA | LÍNEA | MODELO |
| SWX324 | CHEVROLET | FRR | 2018 |
| CILINDRADA CC | COLOR | SERVICIO | |
| 5.193 | BLANCO Y ROJO | PÚBLICO | |
| CLASE DE VEHICULO | TIPO CARROCERIA | COMBUSTIBLE | CAPACIDAD Kg/PSI |
| BUS | CERRADA | DIESEL | 61 |
| NÚMERO DE MOTOR | REG | VIN | |
| 4HK1-598275 | N | 9GCFRR908JB009107 | |
| NÚMERO DE SERIE | REG | NÚMERO DE CHASIS | REG |
| 9GCFRR908JB009107 | N | 9GCFRR908JB009107 | N |
| PROPIETARIO: APELLIDO(S) Y NOMBRE(S) | | IDENTIFICACIÓN | |
| PEREZ ORTIZ YENEIRE PATRICIA | | C.C. 43687239 | |

DESTINO DEL INFORME

El presente informe se realiza para la secretaria de movilidad del municipio de caldas por solicitud de prestación de servicios del señor: YUBER FERNANDO BOHORQUEZ MEJIA, identificado con números de cedula 1.041.149.156

OBJETIVO DE LA DILIGENCIA

Inspección de seguridad activa y pasiva del vehículo y búsqueda de posibles fallas mecánicas

DESCRIPCION CLARA PRECISA DE LOS ELEMENTOS MATERIALES PROBATORIOS Y EVIDENCIA FISICA EXAMINADA

| | | | |
|---|-----------------------------------|----------------------------|--------------|
| RESTRICCIÓN MOVILIDAD | BLINDAJE ***** | POTENCIA HP 187 | |
| DECLARACIÓN DE IMPORTACIÓN 032017000938224 | I/E I | FECHA IMPORT 30/06/2017 | PUERTAS 2 |
| LIMITACIÓN A LA PROPIEDAD PRENDA - BANCOLOMBIA S.A. | | | |
| FECHA MATRICULA 25/01/2018 | FECHA EXP. LIC. TTO 25/01/2018 | FECHA VENCIMIENTO ***** | |
| ORGANISMO DE TRANSITO STRIA TTEYTTO CALDAS | | | |



LT03002773024

| | |
|---|---|
|  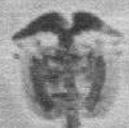 Libertad y Orden | REPÚBLICA DE COLOMBIA MINISTERIO DE TRANSPORTE LICENCIA DE CONDUCCIÓN No. 1041149156 |
| NOMBRE YUBER FERNANDO BOHORQUEZ MEJIA |   |
| FECHA DE NACIMIENTO 08-06-1992 | |
| FECHA DE EXPEDICIÓN 12-11-2020 | |
| RESTRICCIONES DEL CONDUCTOR | SANGRE/RH A+ |
| ORGANISMO DE TRANSITO EXPEDIDOR STRIA TTOyTTE MCPAL SABANETA | |

DESTINO DEL INFORME

El presente informe se realiza para la secretaria de movilidad del municipio de caldas por solicitud de prestación de servicios del señor: YUBER FERNANDO BOHORQUEZ MEJIA, identificado con números de cedula 1.041.149.156

OBJETIVO DE LA DILIGENCIA

Inspección de seguridad activa y pasiva del vehículo y búsqueda de posibles fallas mecánicas

DESCRIPCION CLARA PRECISA DE LOS ELEMENTOS MATERIALES PROBATORIOS Y EVIDENCIA FISICA EXAMINADA



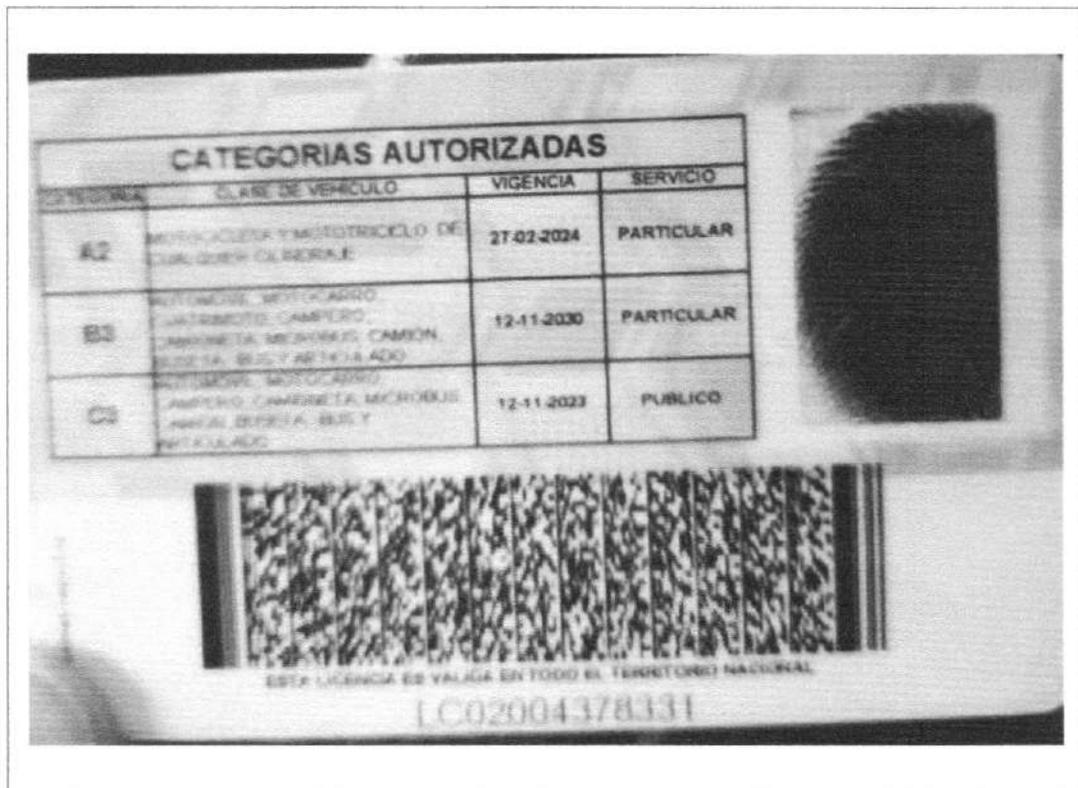

DESTINO DEL INFORME

El presente informe se realiza para la secretaria de movilidad del municipio de caldas por solicitud de prestación de servicios del señor: YUBER FERNANDO BOHORQUEZ MEJIA, identificado con números de cedula 1.041.149.156

OBJETIVO DE LA DILIGENCIA

Inspección de seguridad activa y pasiva del vehículo y búsqueda de posibles fallas mecánicas

DESCRIPCION CLARA PRECISA DE LOS ELEMENTOS MATERIALES
PROBATORIOS Y EVIDENCIA FISICA EXAMINADA

SEGURIDAD ACTIVA DEL VEHICULO TIPO BUS DE PLACA SWX324

| PARTE FRONTAL | PARTE POSTERIOS |
|---|---|
|   |   |
| <p>En la fotografía se observan los siguientes daños:</p> <ul style="list-style-type: none">• Panorámico derecho e izquierdo, bómper delantero, persiana, farola derecha. | <p>En la fotografía no se observan daños.</p> |

DESTINO DEL INFORME

El presente informe se realiza para la secretaria de movilidad del municipio de caldas por solicitud de prestación de servicios del señor: YUBER FERNANDO BOHORQUEZ MEJIA, identificado con números de cedula 1.041.149.156

OBJETIVO DE LA DILIGENCIA

Inspección de seguridad activa y pasiva del vehículo y búsqueda de posibles fallas mecánicas

DESCRIPCION CLARA PRECISA DE LOS ELEMENTOS MATERIALES PROBATORIOS Y EVIDENCIA FISICA EXAMINADA

| LATERAL IZQUIERDO | LATERAL DEREHO |
|--|---|
|   |   |
| En la fotografía no se observan daños. | En la fotografía no se observan daños. |

DESTINO DEL INFORME

El presente informe se realiza para la secretaria de movilidad del municipio de caldas por solicitud de prestación de servicios del señor: YUBER FERNANDO BOHORQUEZ MEJIA, identificado con números de cedula 1.041.149.156

OBJETIVO DE LA DILIGENCIA

Inspección de seguridad activa y pasiva del vehículo y búsqueda de posibles fallas mecánicas

DESCRIPCION CLARA PRECISA DE LOS ELEMENTOS MATERIALES PROBATORIOS Y EVIDENCIA FISICA EXAMINADA



DESTINO DEL INFORME

El presente informe se realiza para la secretaria de movilidad del municipio de caldas por solicitud de prestación de servicios del señor: YUBER FERNANDO BOHORQUEZ MEJIA, identificado con números de cedula 1.041.149.156

OBJETIVO DE LA DILIGENCIA

Inspección de seguridad activa y pasiva del vehículo y búsqueda de posibles fallas mecánicas

DESCRIPCION CLARA PRECISA DE LOS ELEMENTOS MATERIALES PROBATORIOS Y EVIDENCIA FISICA EXAMINADA



DESTINO DEL INFORME

El presente informe se realiza para la secretaria de movilidad del municipio de caldas por solicitud de prestación de servicios del señor: YUBER FERNANDO BOHORQUEZ MEJIA, identificado con números de cedula 1.041.149.156

OBJETIVO DE LA DILIGENCIA

Inspección de seguridad activa y pasiva del vehículo y búsqueda de posibles fallas mecánicas

DESCRIPCION CLARA PRECISA DE LOS ELEMENTOS MATERIALES PROBATORIOS Y EVIDENCIA FISICA EXAMINADA



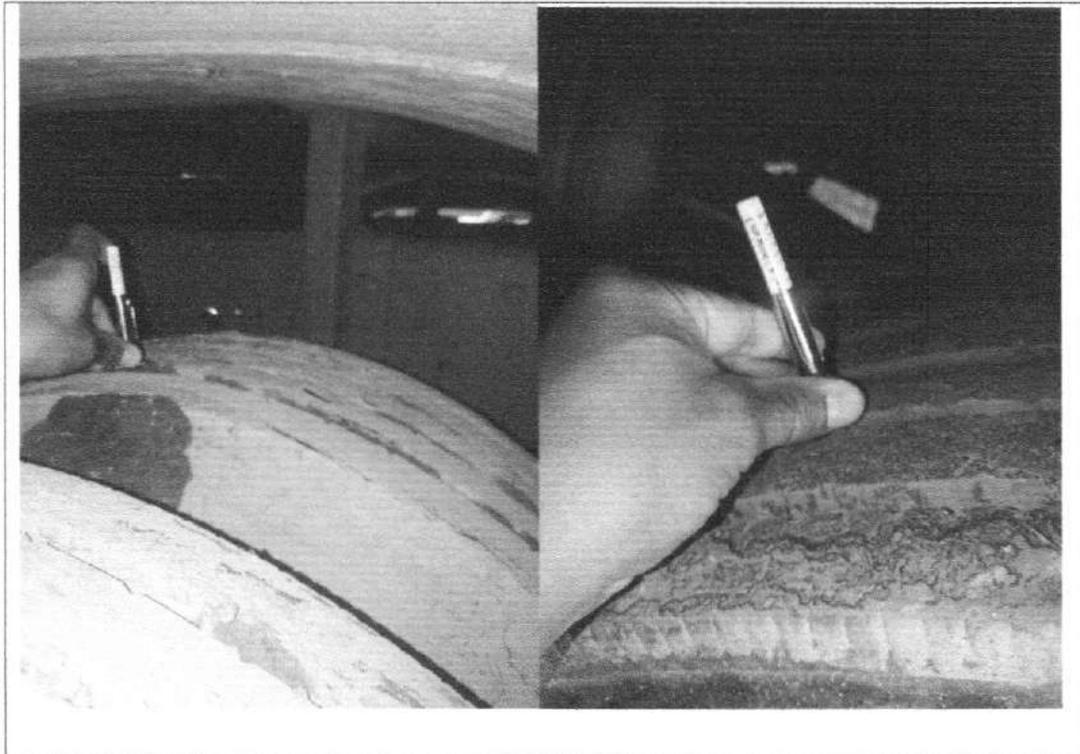

DESTINO DEL INFORME

El presente informe se realiza para la secretaria de movilidad del municipio de caldas por solicitud de prestación de servicios del señor: YUBER FERNANDO BOHORQUEZ MEJIA, identificado con números de cedula 1.041.149.156

OBJETIVO DE LA DILIGENCIA

Inspección de seguridad activa y pasiva del vehículo y búsqueda de posibles fallas mecánicas

DESCRIPCION CLARA PRECISA DE LOS ELEMENTOS MATERIALES PROBATORIOS Y EVIDENCIA FISICA EXAMINADA



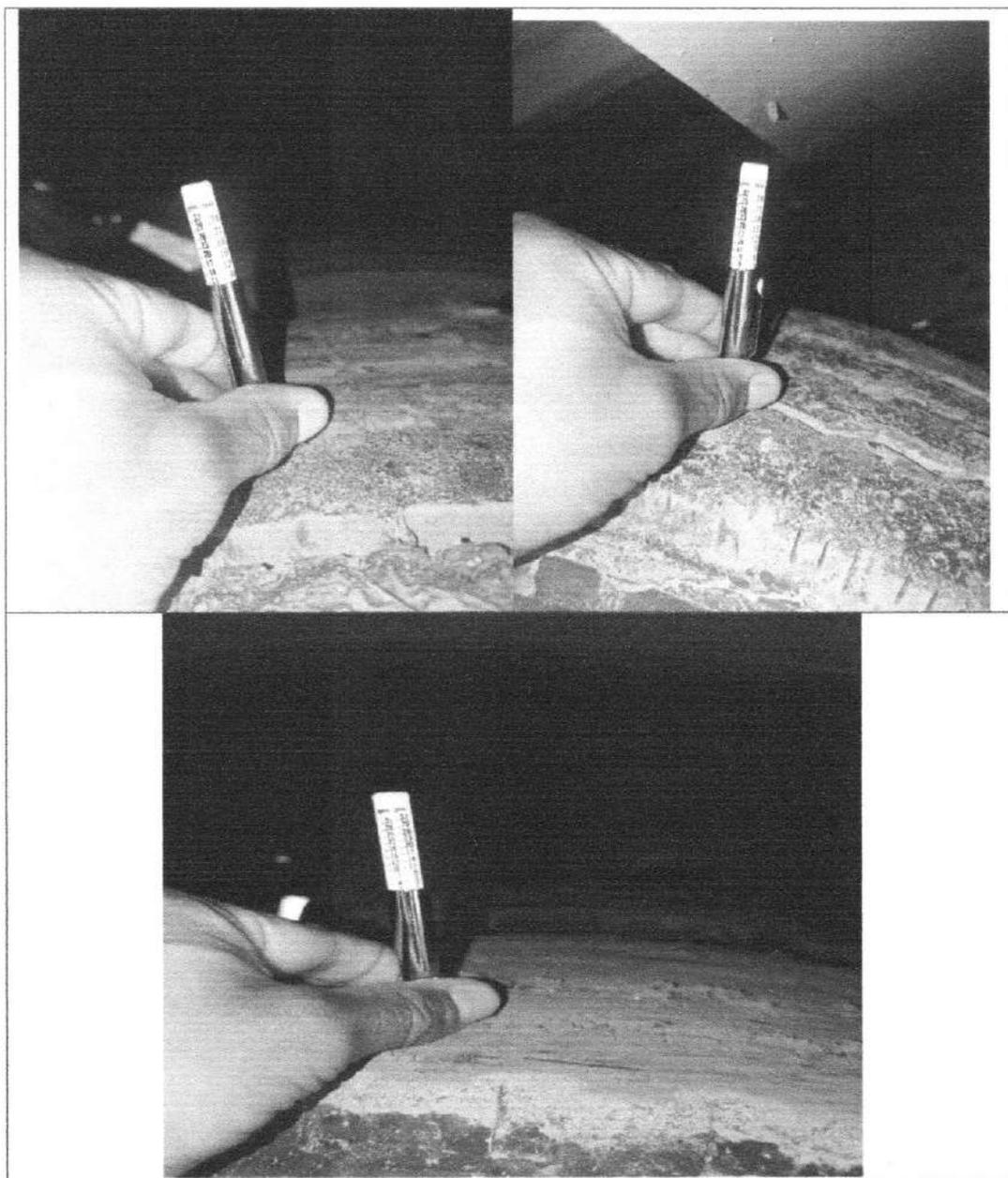

DESTINO DEL INFORME

El presente informe se realiza para la secretaria de movilidad del municipio de caldas por solicitud de prestación de servicios del señor: YUBER FERNANDO BOHORQUEZ MEJIA, identificado con números de cedula 1.041.149.156

OBJETIVO DE LA DILIGENCIA

Inspección de seguridad activa y pasiva del vehículo y búsqueda de posibles fallas mecánicas

DESCRIPCION CLARA PRECISA DE LOS ELEMENTOS MATERIALES PROBATORIOS Y EVIDENCIA FISICA EXAMINADA



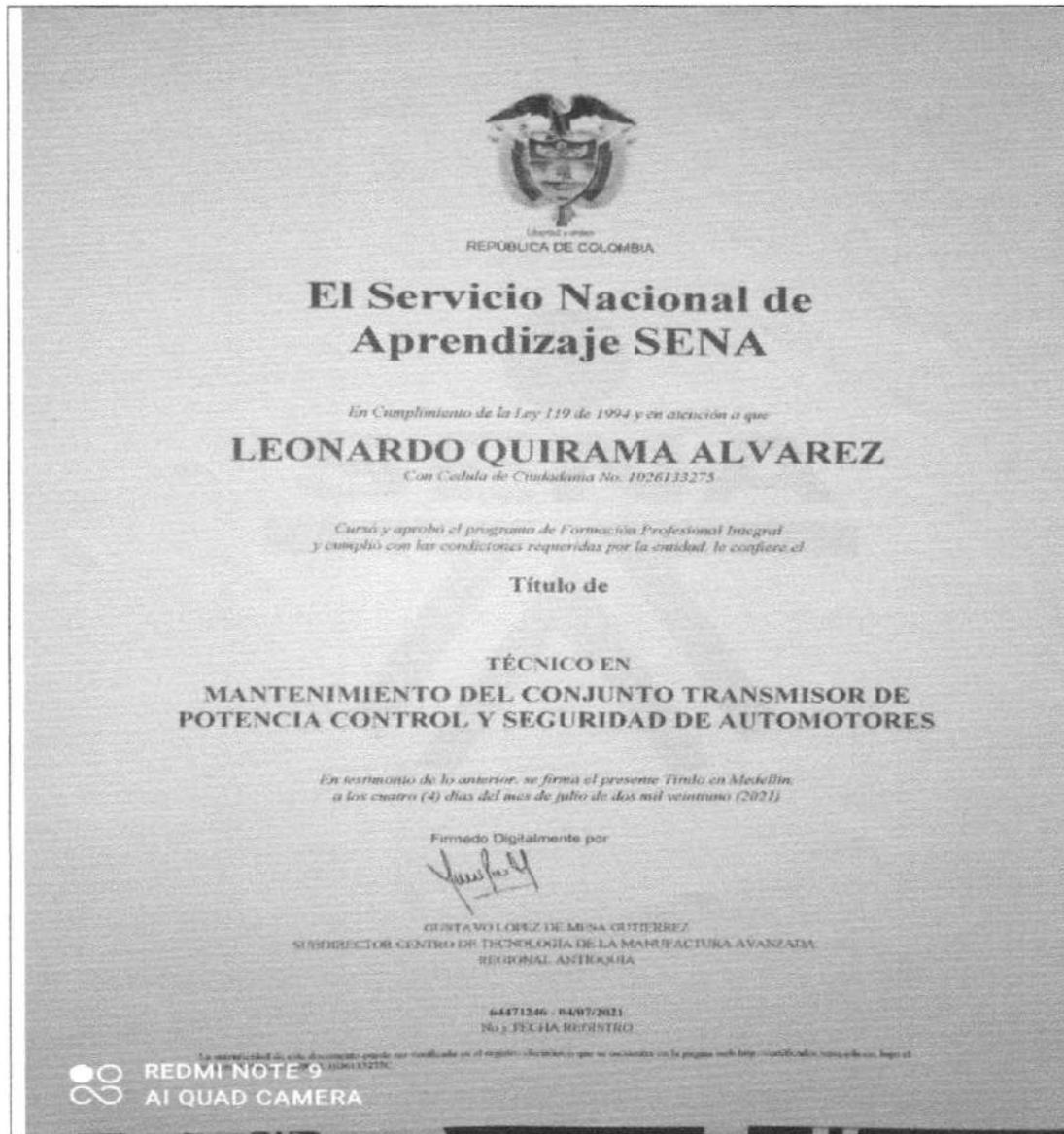

DESTINO DEL INFORME

El presente informe se realiza para la secretaria de movilidad del municipio de caldas por solicitud de prestación de servicios del señor: YUBER FERNANDO BOHORQUEZ MEJIA, identificado con números de cedula 1.041.149.156

OBJETIVO DE LA DILIGENCIA

Inspección de seguridad activa y pasiva del vehículo y búsqueda de posibles fallas mecánicas

DESCRIPCION CLARA PRECISA DE LOS ELEMENTOS MATERIALES PROBATORIOS Y EVIDENCIA FISICA EXAMINADA



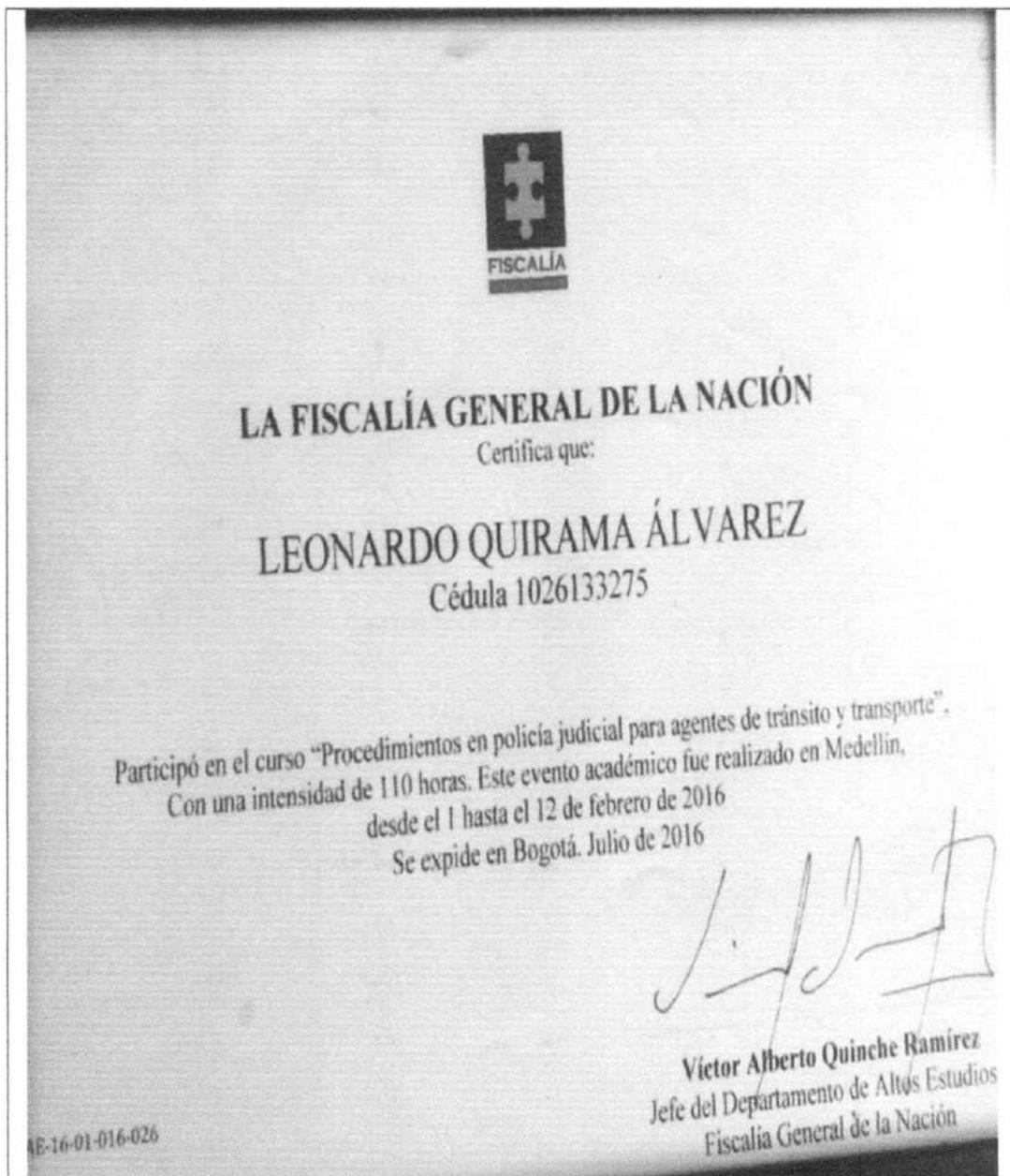

DESTINO DEL INFORME

El presente informe se realiza para la secretaria de movilidad del municipio de caldas por solicitud de prestación de servicios del señor: YUBER FERNANDO BOHORQUEZ MEJIA, identificado con números de cedula 1.041.149.156

OBJETIVO DE LA DILIGENCIA

Inspección de seguridad activa y pasiva del vehículo y búsqueda de posibles fallas mecánicas

DESCRIPCION CLARA PRECISA DE LOS ELEMENTOS MATERIALES PROBATORIOS Y EVIDENCIA FISICA EXAMINADA



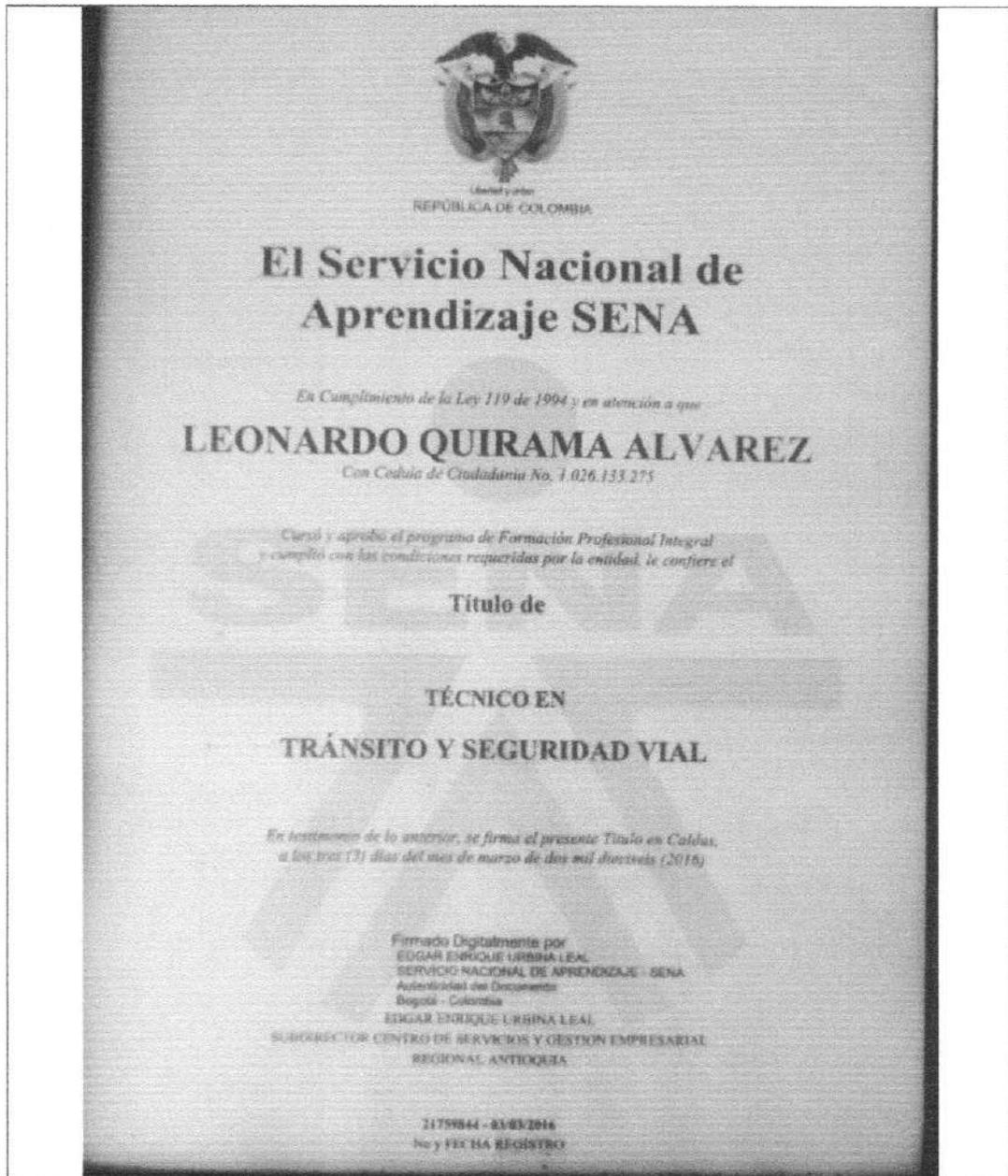

DESTINO DEL INFORME

El presente informe se realiza para la secretaria de movilidad del municipio de caldas por solicitud de prestación de servicios del señor: YUBER FERNANDO BOHORQUEZ MEJIA, identificado con números de cedula 1.041.149.156

OBJETIVO DE LA DILIGENCIA

Inspección de seguridad activa y pasiva del vehículo y búsqueda de posibles fallas mecánicas

DESCRIPCION CLARA PRECISA DE LOS ELEMENTOS MATERIALES PROBATORIOS Y EVIDENCIA FISICA EXAMINADA



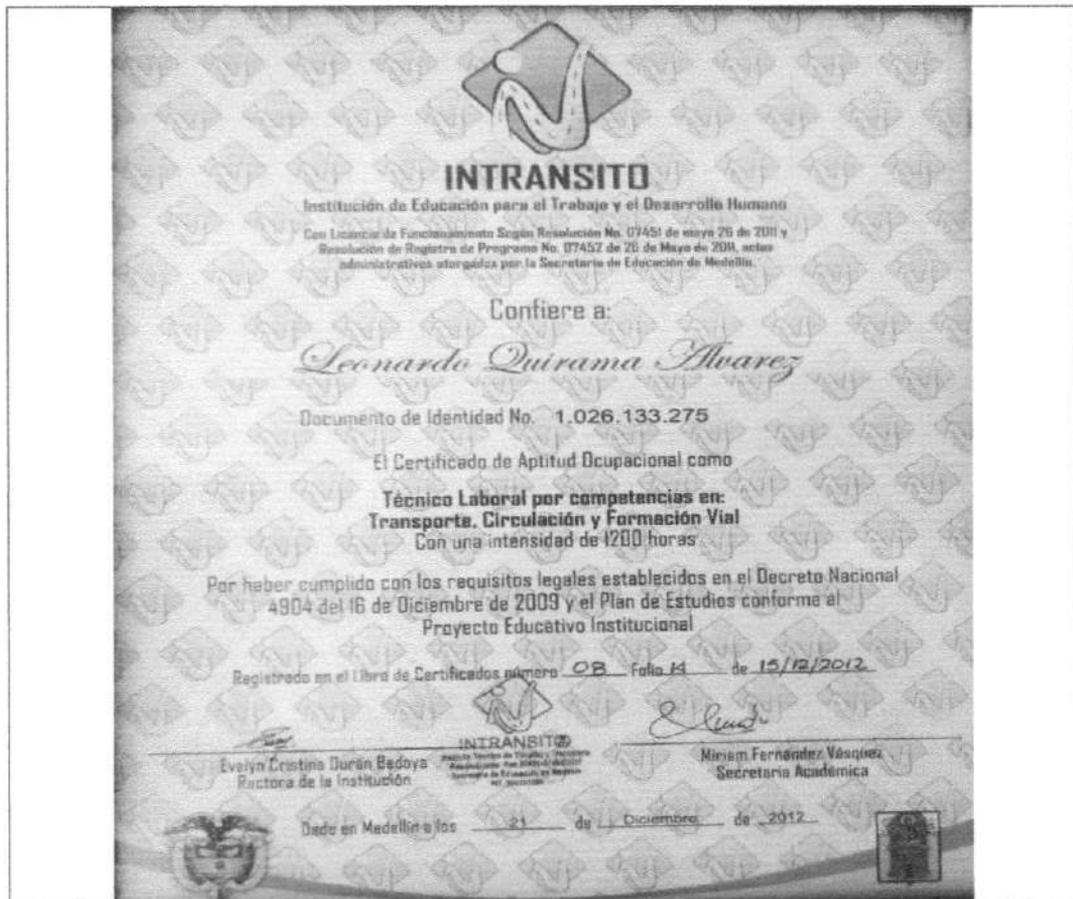

Leonardo Quirama Álvarez

c.c. 1.026.133.275

Perito de automotores

  1026133275

Verónica
Quirós

690150

17-5-2022

JERUBA

EXPERTICIO TÉCNICO MECÁNICO 2022-0120

Tabla de contenido

| | |
|--|----|
| DESTINO DEL INFORME..... | 2 |
| OBJETIVO DE LA DILIGENCIA..... | 2 |
| DESCRIPCIÓN CLARA Y PRECISA DE LOS ELEMENTOS MATERIALES PROBATORIO Y EVIDENCIA FÍSICA EXAMINADOS | 2 |
| SEGURIDAD ACTIVA A LA MOTOCICLETA DE PLACA ZZQ-01E..... | 3 |
| INTERPRETACIÓN DE RESULTADOS..... | 4 |
| ANEXOS | 9 |
| CERTIFICACIÓN..... | 11 |
| TRABAJO CITADOS..... | 16 |
| REFERENCIAS..... | 16 |



DESTINO DEL INFORME

El presente informe se realiza para la secretaria de Tránsito y Transporte Caldas (Ant) por solicitud de prestación de servicios al señor **EDUARDO ARTURO OSPINA ARROYAVE** identificado con C.C. **15.339.973**.

OBJETIVO DE LA DILIGENCIA

Inspección de seguridad activa y pasiva de vehículo y búsqueda de posibles fallas mecánicas.

DESCRIPCIÓN CLARA Y PRECISA DE LOS ELEMENTOS MATERIALES PROBATORIO Y EVIDENCIA FÍSICA EXAMINADOS

| CARACTERÍSTICAS | VEHÍCULO | CARACTERÍSTICAS | VEHÍCULO |
|-----------------|-------------------|--------------------------|-------------------------------------|
| CLASE | MOTOCICLETA | CILINDRAJE | 155 |
| MARCA | YAMAHA | LICENCIA DE TRANSITO | 10021112091 |
| LÍNEA | GPD150 (NMAX) | ORGANISMO DE TRANSITO | SABANETA (ANT) |
| MODELO | 2019 | SOAT | VIGENTE |
| COLOR | BLANCO GRIS | REVISIÓN TECNICOMECANICA | VIGENTE |
| CARROCERÍA | SIN | SERVICIO | PARTICULAR |
| PLACA | ZZQ-01E | CAPACIDAD PASAJEROS | 2 |
| MOTOR N° | G3E4E0731855 | PROPIETARIO | EDUARDO ARTURO OSPINA ARROYAVE |
| CHASIS N° | 9FKSG5112K2731855 | CEDULA PROPIETARIO | 15.339.973 |
| COMBUSTIBLE | GASOLINA | INMOVILIZADO EN | PARQUEADERO AUTORIZADO CALDAS (ANT) |
| LONGITUD TOTAL | | ANCHO TOTAL | |

SEGURIDAD ACTIVA A LA MOTOCICLETA DE PLACA ZZQ-01E

| PARTE FRONTAL | PARTE POSTERIOR |
|---|--|
|   |   |
| <p>En la fotografía se observan los siguientes Daños:</p> <ul style="list-style-type: none"> • Desajuste carenaje. | <p>En la fotografía se observan los siguientes Daños:</p> <ul style="list-style-type: none"> • Guardabarros trasero fracturado. • Placa doblada. |

| LATERAL IZQUIERDO | LATERAL DERECHO |
|--|--|
|   |   |
| <p>En la fotografía se observan los siguientes Daños:</p> <ul style="list-style-type: none"> • Manubrio dirección doblado. • Abrasión tapas lado izquierdo. • Abrasión Protector piso lado izquierdo. • Abrasión Caja filtro. • Abrasión tapa motor lado izquierdo. | <p>En la fotografía se observan los siguientes Daños:</p> <ul style="list-style-type: none"> • Fractura protector mofle, con tatuajes de pintura color rojo. • Protector piso fracturado lado derecho. • Carenaje lateral derecho fracturado. |

| LLANTA DELANTERA | LLANTA TRASERA |
|---|---|
|   |   |
| <p>En la fotografía se observa la siguiente información.</p> <ul style="list-style-type: none"> • Llanta marca IRC referencia 110-70-13, buen estado, profundidad 2.88 mm. | <p>En la fotografía se observa la siguiente información.</p> <ul style="list-style-type: none"> • Llanta marca PIRELLI referencia 130-70-13, buen estado, profundidad 5.47 mm. |

INTERPRETACIÓN DE RESULTADOS

Analizando los sistemas de seguridad activa de este vehículo, no se encontraron fallas mecánicas, se puede concluir que una vez inspeccionada la motocicleta motivo de estudio se observaron como resultado de una colisión los siguientes daños:

- Desajuste carenaje.
- Guardabarros trasero fracturado.
- Placa doblada.
- Manubrio dirección doblado.
- Abrasión tapas lado izquierdo.
- Abrasión Protector piso lado izquierdo.
- Abrasión Caja filtro.
- Abrasión tapa motor lado izquierdo.
- Fractura protector mofle, con tatuajes de pintura color rojo.

- Protector piso fracturado lado derecho.
- Carenaje lateral derecho fracturado.
- Casco marca HRO fracturado.

Los daños que se presentan a continuación se evidenciaron fotográficamente desconociendo los que resulten en un desarme mas exhaustivo.







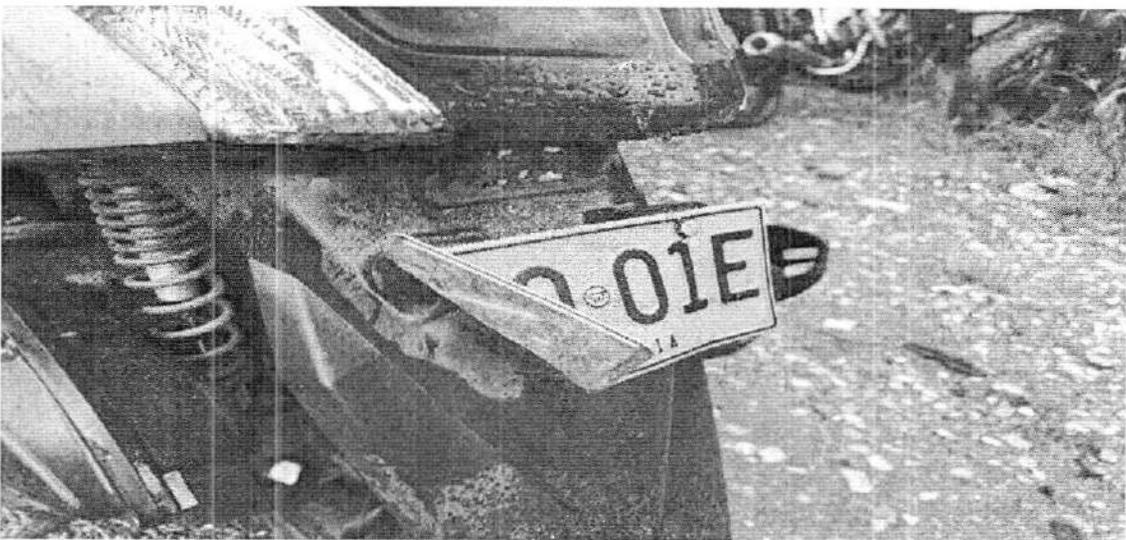

ANEXOS



La numeración del Número de chasis 9FKSG5112K2731855, Numero de Motor G3E4E0731855 corresponde a la información que se encuentra en la licencia de tránsito No 10021112091 y página del RUNT, para el vehículo de placa ZZQ-01E.

| REPÚBLICA DE COLOMBIA | | MINISTERIO DE TRANSPORTE | | LICENCIA DE TRANSITO No. 10021112091 | |
|---|---|---|--|---|---|
| PLACA ZZQ01E | MARCA YAMAHA | USO GPD160 (NMAX) | MODELO 2019 | FECHA MATRÍCULA 17/01/2019 | FECHA EXP. LIC. TRT. 10/09/2020 |
| CATEGORÍA 165 | COLOR BLANCO GRIS | SERVICIO PARTICULAR | TIPO CARROCERÍA SIN CARROCERÍA GASOLINA | ORGANISMO DE TRANSITO STRIA TTOYTE MCPAL SABANETA | FECHA VENCIMIENTO 10/09/2020 |
| CLASE DE VEHICULO MOTOCICLETA | COMBUSTIBLE SIN CARROCERÍA GASOLINA | CAPACIDAD (CM ³) 2 | PROPIETARIO: APELLIDOS Y NOMBRES OSPINA ARROYAVE EDUARDO ARTURO | IDENTIFICACION C.C. 15339675 | FECHA DE EMISIÓN 10/09/2020 |
| NÚMERO DE MOTOR G3E4E0731855 | REG. VIN N 9FKSG5112K2731855 | REG. NÚMERO DE CHASIS N 9FKSG5112K2731855 |   | | |

1102006014187

Señor usuario si la información suministrada no corresponde con sus datos reales por favor comuníquese con la autoridad de tránsito en la cual solicitó su trámite.

| | | | |
|-----------------------------|-------------|---------------------|-------------|
| PLACA DEL VEHICULO | ZZQ01E | ESTADO DEL VEHICULO | ACTIVO |
| NRO. DE LICENCIA DE TRÁMITE | 10021112091 | CLASE DE VEHICULO | MOTOCICLETA |
| TIPO DE SERVICIO | Particular | | |

Información general del vehículo

| | | | |
|------------------------------|------------------------------|---------------------------------|-------------------|
| MARKA | YAMAHA | LINEA | GPD160 (NMAX) |
| MODELO | 2019 | COLOR | BLANCO GRIS |
| NUMERO DE SERIE | | NUMERO DE MOTOR | G3E4E5731855 |
| NUMERO DE CHASIS | 9FK3C5112K2731855 | NUMERO DE VIN | 9FK3G5112K2731855 |
| CILINDRAGE | 155 | TIPO DE CARROCERIA | SIN CARROCERIA |
| TIPO COMBUSTIBLE | GASOLINA | FECHA DE MATRICULA (AAAA/MM/DD) | 17/01/2019 |
| AUTORIDAD DE TRANSITO | STRIA TTDyTTE MCPAL SABANETA | SERVICIOS A LA PROPIEDAD | NO |
| CLASIFICACION | NO | REPARADO | NO |
| REGISTRACION MOTOR (SI/NO) | NO | REGISTRACION MOTOR | |
| REGISTRACION CHASIS (SI/NO) | NO | REGISTRACION CHASIS | |
| REGISTRACION SERIE (SI/NO) | NO | REGISTRACION SERIE | |
| REGISTRACION VIN (SI/NO) | NO | REGISTRACION VIN | |
| VEHICULO EN SERVICIO (SI/NO) | NO | FUEBROS | |

Para conocer el historial de propietarios
Consulte el Histórico Vehicular Aquí

Datos Técnicos del Vehículo

Póliza SOAT

| Número de póliza | Fecha expedición | Fecha inicio de vigencia | Fecha fin de vigencia | Tipo tarifa | Entidad expedite SOAT | Estatus |
|------------------|------------------|--------------------------|-----------------------|-------------|-------------------------------------|--|
| 1132259300 | 16/01/2022 | 17/01/2022 | 16/01/2023 | 120 | AXA COLPATRIA SEGUROS SA | <input checked="" type="radio"/> VIGENTE |
| 17402300019020 | 15/01/2021 | 17/01/2021 | 16/01/2022 | 120 | SEGUROS DEL ESTADO S.A. | <input type="radio"/> NO VIGENTE |
| 23935215 | 02/01/2020 | 17/01/2020 | 16/01/2021 | 120 | SEGUROS GENERALES SURAMERICANA S.A. | <input type="radio"/> NO VIGENTE |
| 12402300030540 | 16/01/2019 | 17/01/2019 | 16/01/2020 | 120 | SEGUROS DEL ESTADO S.A. | <input type="radio"/> NO VIGENTE |

Adquiera su SOAT en línea aquí

Pólizas de Responsabilidad Civil

Certificado de revisión técnico-mecánica y de emisiones contaminantes (RTM)

| Tipo Revisión | Fecha Expedición | Fecha Vigencia | CDR expedite RTM | Vigente | Nro. certificado | Información consistente | Acciones |
|---------------------------|------------------|----------------|---|---------|------------------|-------------------------|----------|
| REVISIÓN TÉCNICO-MECÁNICO | 17/01/2022 | 17/01/2023 | CENTRO DE DIAGNOSTICO LOS BUCAROS S.A.S | SI | 152541733 | SI | |
| REVISIÓN TÉCNICO-MECÁNICO | 13/01/2021 | 16/01/2022 | CENTRO DE DIAGNOSTICO LOS BUCAROS S.A.S | NO | 161097621 | SI | |

CERTIFICACIÓN



La Escuela Colombiana de Ingeniería Julio Garavito

certifica que

Jéfferson Rubio Barragán

C.C. 79.763.800

asistió al diplomado

Física Aplicada y Reconstrucción de Accidentes

*Realizado en Bogotá, D.C., para la Policía Nacional de Colombia,
del 01 al 19 de Octubre de 2012, con una duración de 120 horas.*


Ingeniera María Paulina Villeda de Brigrand
Docente Ingeniería Civil


Ingeniero Santiago Henao Pérez
Director Centro de Estudios de Vías y Transporte


Ingeniera Diana Patricia Santoyo Quintero
Directora Unidad de Gestión Externa

Policía Nacional



Dirección Nacional de Escuelas

Instituto de Educación Superior Universitaria aprobado mediante Resolución No. 9554 de 1976 del Ministerio de Educación Nacional, acuerdo No. 080 de 1988, resolución No. 005404 de 1992, del Instituto Colombiano para el Fomento de la Educación Superior (ICFES).

Certifica que:

Mt. Jefferson Rubio Barragán

C.C. 79.763.800

Asistió al:

Seminario Investigación en Accidentes de Tránsito

Realizado en Bogotá D. C., del 05 de junio al 22 de junio de 2006 con una intensidad horaria de 120 horas.


Rocío Carrea Chirre
Secretaría Académica


Omar Gomez Lozada
Director Escuela de Seguridad Vial



Certifica que:

SI. JEFFERSON RUBIO BARRAGÁN

C.C. 79.763.800 Bogotá

Asistió al Diplomado

Investigación y Reconstrucción en Accidentes de Tránsito

Dictado en la ciudad de Bogotá D.C., del 21 de Julio al 17 de Agosto de 2010,
con una intensidad de 120 horas académicas presenciales.

Bogotá, 17 de Agosto de 2010

CHIEF EXECUTIVE OFFICER



CONSULTING TRAINER



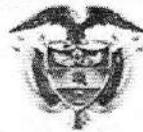

REPÚBLICA DE COLOMBIA

El Servicio Nacional de Aprendizaje SENA

En Cumplimiento de la Ley 119 de 1994

Hace Constar que
JEFFERSON RUBIO BARRAGAN
Con CEDULA DE CIUDADANIA No. 79763800

Cursó y aprobó la acción de Formación
MANTENIMIENTO PREVENTIVO DE MOTORES DIESEL
Con una duración de 40 Horas

En testimonio de lo anterior se firma en Barranquilla a los Dos (02) días del mes de Abril de Dos Mil Doce (2012)

RAFAEL EDUARDO DE LA ROSA MERCADO
SUBDIRECTOR CENTRO INDUSTRIAL Y DE AVIACION
REGIONAL ATLANTICO



SGCV20124036924 02/04/2012
No. Y FECHA DE REGISTRO

Para verificar la validez de este Certificado consulte la página <http://eis.senavirtual.edu.co>
Resolución 000484 del 06 de Marzo de 2006



REPUBLICA DE COLOMBIA

El Servicio Nacional de Aprendizaje SENA

En cumplimiento de la Ley 119 de 1994

Hace constar que

JEFFERSON RUBIO BARRAGAN

Con Cédula de Ciudadanía No. 79.763.800

Cursó y aprobó la acción de Formación

MECÁNICA BÁSICA AUTOMOTRIZ

con una duración de 60 horas

En testimonio de lo anterior, se firma el presente en Medellín, a los doce (12) días del mes de septiembre de dos mil doce (2012)

Firmado Digitalmente por
GUSTAVO ADOLFO LOPEZ DE MESA GUTIERREZ
SERVICIO NACIONAL DE APRENDIZAJE SENA
Autenticidad del Documento
Bogotá - Colombia

GUSTAVO LOPEZ DE MESA GUTIERREZ
SUBDIRECTOR
CENTRO DE TECNOLOGÍA DE LA MANUFACTURA AVANZADA
REGIONAL ANTIOQUIA

9230642 - 12/09/2012
FECHA REGISTRO

La autenticidad de este documento puede ser verificada en el registro electrónico que se encuentra en la página web <http://certificados.sena.edu.co>, bajo el número 920400379357CC79763800C.

POLICÍA NACIONAL DE COLOMBIA
ESCUELA DE INVESTIGACIÓN CRIMINAL



Instituto de Educación Superior aprobado mediante Resolución ICFES No. 001364 de 1993

Certifica que:

El señor PT. JEFFERSON RUBIO BARRAGAN

c.c. 79.763.800 de Bogotá

Asistió al

Curso Básico de Policía Judicial

Realizado en Bogotá, del 14 de enero al 27 de febrero del 2008, con una intensidad de 336 horas.

Intendente 

Registro y Control

Teniente Coronel 

Director de Asesoría



Tecnólogo en Investigación
de Accidentes de Tránsito
Dirección Nacional de
Escuelas Policía Nacional



JEFFERSON RUBIO BARRAGÁN
C.C. No. 79.763.800
REG. INSC. No 01721 -13559 OCT/2021
RES. No. 562 OCTUBRE 22/2021



Este documento acredita a su titular para
ejercer la profesión de Técnico o Tecnólogo en
Transporte y Vías y/o Seguridad Vial dentro del
territorio nacional, en concordancia con las
leyes 33 de 1989 y 842 de 2003



Guillermo Villamarín Eslava
Presidente CPITVC

Manuel Arias Molano
Director Ejecutivo CPITVC

www.consejoprofesionalitvc.org

REPÚBLICA DE COLOMBIA
POLICÍA NACIONAL



DIRECCIÓN NACIONAL DE ESCUELAS
Código Nacional Director: Nro. 4221-001-01 de noviembre de 2006 y contenido en cambio que el día 10 de abril de 2019

JEFFERSON RUBIO BARRAGÁN
Código de Coleccionista N° 78 703 800

Cumplido con los requisitos académicos exigidos por la ley, por lo tanto se otorga el título de

"TÉCNICO PROFESIONAL EN SEGURIDAD VIAL"

De acuerdo con Registro Calificado de competencias profesionales expedido con N° 0132 del 27 de septiembre de 2019 del Ministerio de Educación Nacional.

En consecuencia se firma el presente diploma en Bogotá D.C., a los 20 días del mes de diciembre de 2020.
Registrado en el libro 011 folio B ; Año y número 2442

Ana Leonidas Coavas Martínez
Directora FORMATEC

Rafael Enrique Mendoza Vergara
Subdirector FORMATEC

**INSPECCIÓN TÉCNICA
A VEHÍCULOS EN
HECHOS DE TRÁNSITO**

La organización del Webinar Internacional certifica que:

JEFFERSON RUBIO BARRAGÁN
identificado con CC de 79763800

Participó en el evento desarrollado el día 6 de Abril de 2020

ASISTENTE

| | | |
|---|---|---|
| ANA LEONIDAS COAVAS MARTÍNEZ Directora FORMATEC | EDWIN ENRIQUE REMOLINA CAVIEDES Director CIFT | RAFAEL ENRIQUE MENDOZA VERGARA Subdirector FORMATEC |
|---|---|---|

Puede verificar este documento en www.formatec.edu.co Cod. WIF2020024

(art 306 C.P.); y, (arts. 270 a 272 C.P.) Derechos de Autor, Artículos 167,177,226 al 235 de C.G.P Ley 1564 de 2012.

TRABAJOS CITADOS

Código General del Proceso. (12 de JULIO de 2012). *Código General del Proceso*.

Juan Carlos Alvarez A., M. A. (s.f.). <https://2019-vlex-com.loginbiblio.poligran.edu.co/#search/jurisdiction:CO/derechos+de+autor/WW/vid/656101817>.

REFERENCIAS

Código General del Proceso. (12 de JULIO de 2012). *Código General del Proceso*.

Juan Carlos Alvarez A., M. A. (s.f.). <https://2019-vlex-com.loginbiblio.poligran.edu.co/#search/jurisdiction:CO/derechos+de+autor/WW/vid/656101817>.

SERVIDOR:



JEFFERSON RUBIO BARRAGÁN
Tecnólogo en Investigación de Accidentes de Tránsito.
321-6154422



| IDENTIFICACIÓN DEL PACIENTE | |
|---|---|
| Tipo y número de identificación: CC 15339973 | |
| Paciente: EDUARDO ARTURO OSPINA ARROYAVE | |
| Fecha de nacimiento (dd/mm/aaaa): 18/03/1976 | |
| Edad y género: 46 Años, Masculino | |
| Identificador único: 1175289-1 | Responsable: AXA COLPATRIA SEGUROS S.A |

NOTAS MÉDICAS

Fecha: 16/05/2022 00:39 - Ubicación: SALA DE ESPERA GENERAL - Servicio: URGENCIAS.

Triage - ENFERMERIA

DATOS DE INGRESO

Condiciones del paciente al ingreso: Normal El paciente llega: En Ambulancia

Aspecto general: Regular

Motivo de ingreso: " TRASLADO PRIMARIO "

ANTECEDENTES PERSONALES: HIPERTENSION ARTERIAL, ALCOHOLISMO

ANTECEDENTES ALÉRGICOS: NIEGA

INGRESA PACIENTE INTUBADO QUIEN SUFRE ACCIDENTE DE TRANSITO EN CALIDAD DE CONDUCTOR DE MOTOCICLETA AL COLISIONAR CONTRA BUS, DOCTORA REFIEREN QUE EL 123 INDICA QUE ACCIDENTE NO FUE DE ALTO IMPACTO, AL MOMENTO DEL INGRESO CON CIANOCIS EN ESCLAVINA, CON PARO CARDIACO FUE INTUBADO INMEDIATAMENTE EN LA CUAL RESPONDE BIEN, LE REALIZAN TAC DE CRANEO EL CUAL SALE NORMAL, EL TAC DE TORAX CON FRACTURA DE LA 3-6 COSTILLA DERECHA CON HEMOTORAX, LE REALIZAN TORACOSTOMIA EN LA CUAL DRENA 250 CC DE SANGRE, CON SOSPECHA DE FRACTURA DE TOBILLO IZQUIERDO. SALEN EN PRIMARIO CON PACIENTE.

SIGNOS VITALES

Presión arterial (mmHg): 130/67, Presión arterial media(mmHg): 88

Frecuencia cardíaca(Lat/min): 90 Frecuencia respiratoria(Respi/min): 20

Saturación de oxígeno: 86%

Temperatura(°C): 36.3 Escala del dolor: No evaluable Estado de conciencia: Otro

CLASIFICACIÓN DEL TRIAGE

Clasificación del triage: TRIAGE I

Requirió apoyo médico: Si Ingresó atención inicial: Si

Conducta a seguir desde triage \ Recomendaciones para volver a urgencias: SE INGRESA INMEDIATAMENTE EN REANIMACION.

Firmado por: YESICA ALEJANDRA ESPINAL CARDONA, ENFERMERIA, Registro 1152450901, CC 1152450901, el 16/05/2022 00:44

Fecha: 16/05/2022 01:25 - Ubicación: SALA DE REANIMACION - Servicio: URGENCIAS. - Habitación/Cama: RE01

Nota de antecedentes - MEDICINA GENERAL

Relevante Inmunizaciones:

Se adiciona(n) el antecedente:

Se desconoce

Relevante Quirúrgicos:

Se adiciona(n) el antecedente:

Se desconoce

Alérgicos:

Se adiciona(n) el antecedente:

NO RELATAN ALERGIAS MEDICAMENTOSAS CONOCIDAS

Farmacológicos:

Se adiciona(n) el antecedente:

Se desconoce

Patológicos:

Se adiciona(n) el antecedente:

Hipertension Arterial - Alcoholismo - Obesidad

Toxicológicos:

Se adiciona(n) el antecedente:

consumo crónico de licor diario hasta la embriaguez

Firmado electrónicamente

Documento impreso al día 17/05/2022 08:53:28

| IDENTIFICACIÓN DEL PACIENTE | |
|--|--|
| Tipo y número de identificación: CC 15339973 | |
| Paciente: EDUARDO ARTURO OSPINA ARROYAVE | |
| Fecha de nacimiento (dd/mm/aaaa): 18/03/1976 | |
| Edad y género: 46 Años, Masculino | |
| Identificador único: 1175289-1 | Responsable: AXA COLPATRIA SEGUROS S.A |

NOTAS MÉDICAS

Traumáticos:
Se adiciona(n) el antecedente:
se desconoce

Firmado por: EDISON ANDRES BASTO SANTANA, MEDICINA GENERAL, Registro 99127112, CC 1020731451, el 16/05/2022 01:25

Fecha: 16/05/2022 01:54 - Ubicación: SALA DE REANIMACION - Servicio: URGENCIAS. - Habitación/Cama: RE01

Consulta de urgencias - MEDICINA GENERAL

Clasificación del triage: TRIAGE I Causa externa: ACCIDENTE DE TRANSITO

ANAMNESIS

Motivo de consulta Enfermedad actual: NOTA RETROSPECTIVA 00. 30 HRS

"Traslado primario de Hospital San Vicente de Paul de Caldas"

Acudiente: Juan Manuel Ospina "sobrino"
Fuente información: sobrino
Calidad información : poco confiable

Paciente ingresa en traslado primario no regulado en ambulancia medicalizada, médica de traslado primario quien refiere que al parecer presentó accidente de tránsito el día de ayer 15. 05. 2022 en calidad de conductor de motocicleta en vía pública al colisionar con un bus de transporte público es asistido por personal de bomberos sin conocer cinemática del trauma o si estaba bajo estado de alicoramiento, a su ingreso a Hospital San Vicente de Paul de Caldas según notas de atención ingresa con Glasgow de 3/15, cianosis y en parada cardiorrespiratoria, proceden a realizar intubación orotraqueal con tubo 8 al parecer solo aplican 100mg de ketamina, masaje cardíaco+ 1 amp iv de adrenalina retorno a circulación espontánea, es llevado a tomografía al parecer TAC de cráneo sin evidencia de sangrados o fracturas, TAC contrastada de tórax y abdomen con fracturas del tercer al sexto arco costales posteriores y hemotórax derecho asociado, realizan toracostomía cerrada derecha por Cx general drenaje de 250cc de líquido sanguinolento, transfunden 2 unidades de glóbulos rojos "O" positivo, hipotensión por lo cual inician soporte vasopresor a 0.08 mcg/kg/min sin sedoanalgesia sin respuesta a estímulos consideran daño axonal difuso y deciden traslado sin regulación, consultan a hospital manule uribe angel donde no aceptan y consulta a nuestra institución.

en tabla rígida y con collar cervical, tubo orotraqueal fijado a 24, sin sedoanalgesia

Conjuntivas hiperémicas, escleras anictéricas,

Cuello inmovilizado con collar cervical

Tórax simétrico, hematoma en tercio medio de clavícula derecha, toracostomía derecha oscilante

Cardiopulmonar Ruidos cardíacos rítmicos regulares no ausculto soplos, ruidos respiratorios murmullo vesicular disminuido, hay buena

entrada de aire campo pulmonar izquierdo, no hay buena entrada de aire campo pulmonar derecho,

Abdomen globuloso por pániculo adiposo, sin estigmas de traumaperistaltis presente, blando, depresible.

Genitourinario: genitales masculinos normoconfigurados, sonda vesical a cistofló orina clara

Extremidades: pierna y pie derechos inmovilizado con férula supropédeca estigmas de sangrado en maleolo externo

resto de los segmentos de las extremidades eutróficas móviles no edemas, llenado capilar distal menor a 2 segundos,

Neurológico: pupilas isocóricas, reflejos fotomotor y consensual ausentes, reflejo corneal ausente, no nistagmus

EXAMEN FÍSICO

Presión arterial (mmHg): 130/67, Presión arterial media (mmHg): 88

Pulso (Pulsa/min): 89 Frecuencia respiratoria (Respi/min): 20

Saturación de oxígeno 86%, con oxígeno por Ventilador Mecánico

Temperatura (°C): 36.3 Escala del dolor: No evaluable Estado de conciencia: Otro

RESULTADOS PARACLÍNICOS.

Sin resultados nuevos.

Diagnósticos activos después de la nota: Diagnóstico de ingreso - S099 - TRAUMATISMO DE LA CABEZA NO ESPECIFICADO, Fecha de diagnóstico: 16/05/2022, Edad al diagnóstico: 46 Años, T149 - TRAUMATISMO, NO ESPECIFICADO, Fecha de diagnóstico: 16/05/2022, Edad al diagnóstico: 46 Años, R092 - PARO RESPIRATORIO, Fecha de diagnóstico: 16/05/2022, Edad al diagnóstico: 46 Años, S202 - CONTUSION DEL TORAX, Fecha de diagnóstico: 16/05/2022, Edad al diagnóstico: 46 Años, S271 - HEMOTORAX TRAUMATICO, Fecha de diagnóstico: 16/05/2022, Edad al diagnóstico: 46 Años, S818 - HERIDA DE OTRAS PARTES DE LA PIERNA, Fecha de diagnóstico: 16/05/2022, Edad al diagnóstico: 46 Años, S900 - CONTUSION DEL TOBILLO, Fecha de diagnóstico: 16/05/2022, Edad al diagnóstico: 46 Años, S801 - CONTUSION DE OTRAS PARTES Y LAS NO ESPECIFICADAS DE LA PIERNA, Fecha de diagnóstico: 16/05/2022, Edad al diagnóstico: 46 Años, S910 - HERIDA DEL TOBILLO, Fecha de diagnóstico: 16/05/2022, Edad al diagnóstico: 46 Años.

| IDENTIFICACIÓN DEL PACIENTE | |
|---|---|
| Tipo y número de identificación: CC 15339973 | |
| Paciente: EDUARDO ARTURO OSPINA ARROYAVE | |
| Fecha de nacimiento (dd/mm/aaaa): 18/03/1976 | |
| Edad y género: 46 Años, Masculino | |
| Identificador único: 1175289-1 | Responsable: AXA COLPATRIA SEGUROS S.A |

NOTAS MÉDICAS

ANÁLISIS DEL CASO Y PLAN DE MANEJO

Destino del paciente: Observacion

Análisis del caso: IDx

- Politrauma en accidente de tránsito
- Trauma cerrado de tórax y abdomen
- Hemotórax derecho
- Fracturas arcos costales posteriores tercero al sexto derechos (por historia clínica)
- Postoperatorio toracostomía derecha
- Estado postreanimación.
- **No precisan ritmo de paro.
- Sospecha de Daño axonal difuso
- Trauma contuso en pierna y tobillo derechos
- Herida en tobillo derecho

Paciente en politraumatismo, traslado no regulado, en condiciones descritas, no envían imágenes realizadas en sitio de atención inicial, al momento sin sedoanalgesia sin reflejos, con soporte vasopresor con norepinefrina a 0.08 mcg/kg/min, se procede a conectar a ventilación mecánica asistida por volumen, se indica líquidos endovenosos, hemograma, azoos, tiempos de coagulación, lactato sérico, gases arteriales, electrolitos, función hepática, monitorización estricta, se indica TAC de cráneo simple, tac de columna cervical, tac toracoabdominal y pelvis contrastado, Rx de pierna, tobillo y pie derechos. reserva de 3 unidades de glóbulos rojos, valoración por cx general, neurocirugía, traslado a UCI

Se informa a crue para reporte a red de transplante

Se informa ampliamente a acudiente, el sobrino sobre condición crítica del paciente y pronóstico incierto.

El profesional de la salud certifica que según el relato y las lesiones que presenta el paciente, son consecuencia de un accidente de tránsito.

Se explica manera clara, sencilla y suficiente, el tipo, nombre y descripción detallada en qué consiste el procedimiento, qué se pretende con él, cuáles podrían ser los riesgos de mayor ocurrencia que pueden presentarse con este tipo de procedimientos o tratamientos y cuáles son sus posibles consecuencias. Previamente se explican las distintas alternativas terapéuticas existentes. El paciente refiere entender y aceptar la realización del procedimiento.

Firmado por: EDISON ANDRES BASTO SANTANA, MEDICINA GENERAL, Registro 99127112, CC 1020731451, el 16/05/2022 01:54

Nota aclaratoria

Fecha: 16/05/2022 02:55

nota aclaratoria: en sitio de remisión de transfundió con 2 unidades de glóbulos rojos "O" negativo, no Rh positivo, error de digitación.

Firmado por: EDISON ANDRES BASTO SANTANA, MEDICINA GENERAL, Registro 99127112, CC 1020731451, el 16/05/2022 02:55

Fecha: 16/05/2022 02:08 - Ubicación: SALA DE REANIMACION - Servicio: URGENCIAS. - Habitación/Cama: RE01

Evolución médica - Tratante - MEDICINA GENERAL

ANAMNESIS

Subjetivo:.

Objetivo:.

RESULTADOS PARACLÍNICOS.

Sin resultados nuevos.

Diagnósticos activos después de la nota: Diagnóstico principal - S099 - TRAUMATISMO DE LA CABEZA NO ESPECIFICADO, Fecha de diagnóstico: 16/05/2022, Edad al diagnóstico: 46 Años, T149 - TRAUMATISMO, NO ESPECIFICADO, Fecha de diagnóstico: 16/05/2022, Edad al diagnóstico: 46 Años, R092 - PARO RESPIRATORIO, Fecha de diagnóstico: 16/05/2022, Edad al diagnóstico: 46 Años, S202 - CONTUSION DEL TORAX, Fecha de diagnóstico: 16/05/2022, Edad al diagnóstico: 46 Años, S271 - HEMOTORAX TRAUMATICO, Fecha de diagnóstico: 16/05/2022, Edad al diagnóstico: 46 Años, S818 - HERIDA DE OTRAS PARTES DE LA PIERNA, Fecha de diagnóstico: 16/05/2022, Edad al diagnóstico: 46 Años, S900 - CONTUSION DEL TOBILLO, Fecha de diagnóstico: 16/05/2022, Edad al diagnóstico: 46 Años, S801 - CONTUSION DE OTRAS PARTES Y LAS NO ESPECIFICADAS DE LA PIERNA, Fecha de diagnóstico: 16/05/2022, Edad al diagnóstico: 46 Años, S910 - HERIDA DEL TOBILLO, Fecha de diagnóstico: 16/05/2022, Edad al diagnóstico: 46 Años.

Firmado electrónicamente

Documento impreso al día 17/05/2022 08:53:28

| IDENTIFICACIÓN DEL PACIENTE | |
|--|--|
| Tipo y número de identificación: CC 15339973 | |
| Paciente: EDUARDO ARTURO OSPINA ARROYAVE | |
| Fecha de nacimiento (dd/mm/aaaa): 18/03/1976 | |
| Edad y género: 46 Años, Masculino | |
| Identificador único: 1175289-1 | Responsable: AXA COLPATRIA SEGUROS S.A |

NOTAS MÉDICAS

ANÁLISIS DEL CASO Y PLAN DE MANEJO

Análisis: Paciente se conecta a ventilación mecánica asistida por volumen con siguientes parámetros volumen total 500 ml PEEP 6 FR: 18* FIO2: 100%

Ahora con jadeo, combativo con tubo orotraqueal, al momento sin sedoanalgesia, RASS +2, con TA: 51/22 mmHg FC: 114 SatO2: 96% con FIO2:100% por lo cual decide iniciar nuevamente soporte vasopresor con norepinefrina titulando con peso estimado de 100 kg Además indico iniciar sedoanalgesia con midazolam y fentanilo, titulación

Informan de laboratorio gases arteriales pH 7.12 no aportan otros datos ordeno bolo bicarbonato de sodio 100cc.

Justificación de permanencia en el servicio: -.

Firmado por: EDISON ANDRES BASTO SANTANA, MEDICINA GENERAL, Registro 99127112, CC 1020731451, el 16/05/2022 02:13

Fecha: 16/05/2022 02:30 - Ubicación: SALA DE REANIMACION - Servicio: URGENCIAS. - Habitación/Cama: RE01

Evolución médica - Interconsultante - CIRUGIA GENERAL

ANAMNESIS

Subjetivo: Respuesta IC Cirugía general.

Paciente de 46 años

MC. Traslado primario.

EA: Paciente con politrauma aparente accidente de tránsito, traído en traslado primario de Hospital de Caldas, donde ingresa con glasgow 3, presenta parada cardiorrespiratoria, realizan maniobras de reanimación avanzada con retorno a circulación espontánea, remiten en estado post reanimación, realizan toracostomía derecha con drenaje de 250 cc al paso del tubo. Ingresó paciente con ventilación mecánica invasiva, sin soporte vasopresor.

Se revisan imágenes de tomografía enviadas por whatsapp, ya que el cd no tiene imágenes completas, donde se evidencia derrame pleural bilateral, no evidencia de neumoperitoneo ni líquido libre en cavidad abdominal, no aparente lesiones de vísceras sólidas, sin embargo es limitada la valoración por la calidad de la imagen y la ausencia de contraste.

Paciente en el momento sin acompañante por lo cual no hay información sobre antecedentes personales.

Objetivo: Paciente en malas condiciones generales, con ventilación mecánica invasiva.

PA: 84/52 FC:112 FR:16 Sat:92%

Mucosas húmedas, pupilas mióticas. TOT permable sin secreciones, SNG con drenaje de contenido gástrico sin sangre. Inmovilización cervical con cuello de philadelphia.

RscsRs, taquicárdico. Tórax expansible, simétrico, no enfisema subcutáneo, con hipoventilación basal derecha. Acoplado a ventilación mecánica. Tubo a tórax derecho con adecuada oscilación, con drenaje hemático distribuido en todas las cámaras aprox. 280 cc.

Abdomen blando, no distendido, no aparenta dolor, ni signos de irritación peritoneal. No signos externos de trauma.

Extremidades con inmovilización suropédica MID

Orina clara por sonda uretral, no hematuria ni uretrorragia.

RESULTADOS PARACLÍNICOS.

Análisis de resultados :Reporte verbal de gases arteriales con acidosis metabólica, pendiente reporte de laboratorios.

Diagnósticos activos después de la nota: Diagnóstico principal - S099 - TRAUMATISMO DE LA CABEZA NO ESPECIFICADO, Fecha de diagnóstico: 16/05/2022, Edad al diagnóstico: 46 Años, T149 - TRAUMATISMO, NO ESPECIFICADO, Fecha de diagnóstico: 16/05/2022, Edad al diagnóstico: 46 Años, R092 - PARO RESPIRATORIO, Fecha de diagnóstico: 16/05/2022, Edad al diagnóstico: 46 Años, S202 - CONTUSION DEL TORAX, Fecha de diagnóstico: 16/05/2022, Edad al diagnóstico: 46 Años, S271 - HEMOTORAX TRAUMATICO, Fecha de diagnóstico: 16/05/2022, Edad al diagnóstico: 46 Años, S818 - HERIDA DE OTRAS PARTES DE LA PIERNA, Fecha de diagnóstico: 16/05/2022, Edad al diagnóstico: 46 Años, S900 - CONTUSION DEL TOBILLO, Fecha de diagnóstico: 16/05/2022, Edad al diagnóstico: 46 Años, S801 - CONTUSION DE OTRAS PARTES Y LAS NO ESPECIFICADAS DE LA PIERNA, Fecha de diagnóstico: 16/05/2022, Edad al diagnóstico: 46 Años, S910 - HERIDA DEL TOBILLO, Fecha de diagnóstico: 16/05/2022, Edad al diagnóstico: 46 Años.

ANÁLISIS DEL CASO Y PLAN DE MANEJO

Análisis: Paciente con politrauma, aparente TEC severo y trauma cerrado de tórax, se solicitan nuevas imágenes para valorar estado post toracostomía y definir si requiere intervenciones adicionales, por el momento sin signos de abdomen agudo, ya con ventilación mecánica, sin evidencia de hemotórax masivo. Pendiente traslado a UCI y valoración por neuroc.

Firmado electrónicamente

Documento impreso al día 17/05/2022 08:53:28

| IDENTIFICACIÓN DEL PACIENTE | |
|--|--|
| Tipo y número de identificación: CC 15339973 | |
| Paciente: EDUARDO ARTURO OSPINA ARROYAVE | |
| Fecha de nacimiento (dd/mm/aaaa): 18/03/1976 | |
| Edad y género: 46 Años, Masculino | |
| Identificador único: 1175289-1 | Responsable: AXA COLPATRIA SEGUROS S.A |

NOTAS MÉDICAS

Plan de manejo: Traslado a UCI.
NVO
Sedación para favorecer acople ventilatorio.
SS tac de tórax y abdomen contrastado.
P/ Tac de cráneo y columna cervical.
Reanimación guiada por metas.
Monitoreo hemodinámico continuo.

Justificación de permanencia en el servicio: Politrauma.

Firmado por: VIVIANA CAROLINA BUITRAGO OMAÑA, CIRUGIA GENERAL, Registro 05-4993-16, CC 43991527, el 16/05/2022 02:31

Fecha: 16/05/2022 04:59 - Ubicación: SALA DE REANIMACION - Servicio: URGENCIAS. - Habitación/Cama: RE01

Evolución médica - Tratante - MEDICINA GENERAL

ANAMNESIS

Subjetivo:.

Objetivo:.

RESULTADOS PARACLÍNICOS.

Sin resultados nuevos.

Diagnósticos activos después de la nota: Diagnóstico principal - S099 - TRAUMATISMO DE LA CABEZA NO ESPECIFICADO, Fecha de diagnóstico: 16/05/2022, Edad al diagnóstico: 46 Años, T149 - TRAUMATISMO, NO ESPECIFICADO, Fecha de diagnóstico: 16/05/2022, Edad al diagnóstico: 46 Años, R092 - PARO RESPIRATORIO, Fecha de diagnóstico: 16/05/2022, Edad al diagnóstico: 46 Años, S202 - CONTUSION DEL TORAX, Fecha de diagnóstico: 16/05/2022, Edad al diagnóstico: 46 Años, S271 - HEMOTORAX TRAUMATICO, Fecha de diagnóstico: 16/05/2022, Edad al diagnóstico: 46 Años, S818 - HERIDA DE OTRAS PARTES DE LA PIERNA, Fecha de diagnóstico: 16/05/2022, Edad al diagnóstico: 46 Años, S900 - CONTUSION DEL TOBILLO, Fecha de diagnóstico: 16/05/2022, Edad al diagnóstico: 46 Años, S801 - CONTUSION DE OTRAS PARTES Y LAS NO ESPECIFICADAS DE LA PIERNA, Fecha de diagnóstico: 16/05/2022, Edad al diagnóstico: 46 Años, S910 - HERIDA DEL TOBILLO, Fecha de diagnóstico: 16/05/2022, Edad al diagnóstico: 46 Años, S220 - FRACTURA DE VERTEBRA TORACICA, Fecha de diagnóstico: 16/05/2022, Edad al diagnóstico: 46 Años.

ANÁLISIS DEL CASO Y PLAN DE MANEJO

Análisis: Hemograma: Leucocitos: 12600 Neutrófilos:80% Linfocitos:8. 6% Monocitos:10. 3% Hemoglobina: 13. 3 g/dl Hematocrito: 40. 5% Plaquetas: 210. 000

Creatinina:2. 7mg/dl BUN: 21 mg/dl

Cloro: 108. 9mmol/l Sodio: 141mmol/l Potasio: 5. 58 mmol/l

Tiempo de protrobina: 12 seg Tiempo de tromboplastina: 27. 2seg INR: 1. 06

Gases Arteriales: FiO2: 100% pH 7. 12 pCO2:49 mmHg pO2: 72 mmHg HCO3: 15. 9 mEq/l BE: -13. 4 mmol/l

TAC de cráneo simple a concepto personal línea media centrada, ventrículos de configuración habitual, no observo imágenes sugestivas de sangrados o masas, no fracturas de la calota.

TAC de columna cervical a concepto personal Altura de los cuerpos vertebrales conservada, simétricas, espacios intervertebrales conservados, no encuentro listesis, línea anterior y posterior conservada, apofisis espinosas sin lesiones

TAC toracoabdominal contrastada a concepto personal tubo endotraqueal inmediatamente superior a la carina, sonda a tórax derecha, observo estallido de vértebra torácica T5 y fractura de vértebra torácica T6, contusiones pulmonares bilaterales, hemotórax residual derecho, no observo hemo o neumoperitoneo, riñones con cambios por nefropatía crónica

Radiografía de pierna, tobillo y pie derechos con evidencia de material de osteosíntesis a nivel de maleolo peroneo y maleolo medial, solución de continuidad en pilon tibial medial. adecuadas relaciones articulares

IDx

- Politrauma en accidente de tránsito
- Sospecha de Trauma craneoencefálico
- Sospecha de Daño axonal difuso

Firmado electrónicamente

Documento impreso al día 17/05/2022 08:53:28

| IDENTIFICACIÓN DEL PACIENTE | |
|--|--|
| Tipo y número de identificación: CC 15339973 | |
| Paciente: EDUARDO ARTURO OSPINA ARROYAVE | |
| Fecha de nacimiento (dd/mm/aaaa): 18/03/1976 | |
| Edad y género: 46 Años, Masculino | |
| Identificador único: 1175289-1 | Responsable: AXA COLPATRIA SEGUROS S.A |

NOTAS MÉDICAS

- Trauma cerrado de tórax y abdomen
- Contusiones pulmonares bilateral
- Hemotórax derecho
- Fracturas arcos costales posteriores segundo al séptimo derechos
- Fractura vértebra torácica T5 con estallido
- Fractura vértebra torácica T6
- Postoperatorio toracostomía derecha
- Estado postreanimación.
- **No precisan ritmo de paro.
- Trauma contuso en pierna y tobillo derechos
- Fractura pilon tibial medial
- Herida en tobillo derecho
- Acidosis Respiratoria Aguda Hiperlactatémica parcialmente compensada
- Injuria Renal Aguda AKIN II vs Enfermedad Renal crónica Agudizada
- alteración pruebas de función hepática

Reporte de hemograma sin leucocitosis ni neutrofilia, anemia leve no rango transfusional, azoemia renal renal sumado a cambios de nefropatía crónica en tomografía a considerar enfermedad renal crónica agudizada vs injuria renal aguda AKIN II, elevación marcada de las transaminasas, electrolitos normales, Gases arteriales con Acidosis respiratoria aguda+ acidosis metabólica con base exceso de -13. 4 mmol/l Hiperlactatemia,

TAC de cráneo simple a concepto personal sin evidencia de lesiones por sangrado o contusiones cerebrales, no fracturas en TAC de columna cervical no observo fracturas en TAC toracoabdominal significativo contusiones pulmonares bilateral, mínimo hemotórax derecho residual, fractura de T5 con estallido y fractura de T6, no observo hemo o neumoperitoneo. Rx de miembro inferior derecho con fractura de pilon tibial medial, se procede a realizar inmovilización con férula sueropédica, solicito valoración por Ortopedia

se indica reanimación hídrica 1500cc bolo ringer y continuar a 130cc/hr

Se comenta caso con neurocirujano disponible vía telefónica una vez enterado y habiendo valorado imágenes indica por ahora no realizar reanimación en caso de presentar parada cardiorrespiratoria, realizar traslado a UCI. gases arteriales control 06. 00am Ya se informó a crue e informó a Red de Donación de órganos. Paciente ya comentado y aceptado en UCI.

EXplico a familiar

Justificación de permanencia en el servicio:.

Firmado por: EDISON ANDRES BASTO SANTANA, MEDICINA GENERAL, Registro 99127112, CC 1020731451, el 16/05/2022 04:59

ÓRDENES MÉDICAS

Interna/hospitalización - LABORATORIO CLINICO

16/05/2022 05:00

Gases arteriales

Estado: CANCELADO

Interna/hospitalización - ESPECIALIDADES

16/05/2022 05:01

INTERCONSULTA POR ESPECIALISTA EN ORTOPEDIA Y TRAUMATOLOGIA

Interconsulta

Estado: Ordenado

Fecha: 16/05/2022 05:02 - Ubicación: SALA DE REANIMACION - Servicio: URGENCIAS. - Habitación/Cama: RE01

Evolución médica - Tratante - CIRUGIA GENERAL

ANAMNESIS

Subjetivo: Se revisan imágenes de tomografía:

Tac de tórax: Neumotorax derecho residual, con escaso derrame pleural y contusiones pulmonares bibasales, hemitorax izquierdo con escaso derrame pleural, sin neumotórax. Fractura de vertebras columna toracica. Tubo a torax en adecuada posición.

Tac de abdomen: No neumoperitoneo. No líquido libre en cavidad abdominal, no evidencio lesiones traumáticas de víscera sólida. Con cambio sugestivos de nefropatía crónica.

Firmado electrónicamente

| IDENTIFICACIÓN DEL PACIENTE | |
|--|--|
| Tipo y número de identificación: CC 15339973 | |
| Paciente: EDUARDO ARTURO OSPINA ARROYAVE | |
| Fecha de nacimiento (dd/mm/aaaa): 18/03/1976 | |
| Edad y género: 46 Años, Masculino | |
| Identificador único: 1175289-1 | Responsable: AXA COLPATRIA SEGUROS S.A |

NOTAS MÉDICAS

Pendiente reportes de radiología.

Objetivo: Paciente con soporte ventilatorio y vasopresor. Noradrenalina 0.08 mcg/kg/min

Mucosas húmedas, conjuntivas rosadas. inmovilización cervical.

Torax expansible simétrico, con tubo a tórax con producción hemática. acoplado a ventilación mecánica.

Abdomen no distendido.

extremidades con frialdad distal e hipoperfusión.

RESULTADOS PARACLÍNICOS.

Análisis de resultados :Hemograma: Leucocitos: 12600 Neutrófilos:80% Linfocitos:8.6% Monocitos:10.3% Hemoglobina: 13.3 g/dl

Hematocrito: 40.5% Plaquetas: 210.000

Creatinina:2.7mg/dl BUN: 21 mg/dl

Cloro: 108.9mmol/l Sodio: 141mmol/l Potasio: 5.58 mmol/l

Tiempo de protrobina: 12 seg Tiempo de tromboplastina: 27.2seg INR: 1.06

Gases Arteriales: FIO2: 100% pH 7.12 pCO2:49 mmHg pO2: 72 mmHg HCO3: 15.9 mEq/l BE: -13.4 mmol/l

Diagnósticos activos después de la nota: Diagnóstico principal - S099 - TRAUMATISMO DE LA CABEZA NO ESPECIFICADO, Fecha de diagnóstico: 16/05/2022, Edad al diagnóstico: 46 Años, T149 - TRAUMATISMO, NO ESPECIFICADO, Fecha de diagnóstico: 16/05/2022, Edad al diagnóstico: 46 Años, R092 - PARO RESPIRATORIO, Fecha de diagnóstico: 16/05/2022, Edad al diagnóstico: 46 Años, S202 - CONTUSION DEL TORAX, Fecha de diagnóstico: 16/05/2022, Edad al diagnóstico: 46 Años, S271 - HEMOTORAX TRAUMATICO, Fecha de diagnóstico: 16/05/2022, Edad al diagnóstico: 46 Años, S818 - HERIDA DE OTRAS PARTES DE LA PIERNA, Fecha de diagnóstico: 16/05/2022, Edad al diagnóstico: 46 Años, S900 - CONTUSION DEL TOBILLO, Fecha de diagnóstico: 16/05/2022, Edad al diagnóstico: 46 Años, S801 - CONTUSION DE OTRAS PARTES Y LAS NO ESPECIFICADAS DE LA PIERNA, Fecha de diagnóstico: 16/05/2022, Edad al diagnóstico: 46 Años, S910 - HERIDA DEL TOBILLO, Fecha de diagnóstico: 16/05/2022, Edad al diagnóstico: 46 Años.

ANÁLISIS DEL CASO Y PLAN DE MANEJO

Análisis: Paciente en estado post reanimación, con soporte ventilatorio y vasopresor, acidosis metabólica severa, con politrauma, sin anemia, evidenciando contusiones pulmonares y derrame pleural escaso bilateral, sin líquido libre ni neumoperitoneo en tac de abdomen, no aparentes lesiones de viscera hueca pero esta pendiente reporte de radiología, sin embargo considero que los hallazgos en tórax y abdomen no explican el compromiso actual del paciente, con evidencia de trauma raquímedular con fracturas de vertebras torácicas. Pendiente valoración por neurocirugía - traslado a UCI- Por el momento sin indicación de manejo quirúrgico adicional, paciente con pobre pronóstico a corto plazo, alto riesgo de mortalidad.

Plan de manejo: Pendiente reporte de tac por radiología.

Soporte ventilatorio y vasopresor.

Traslado a UCI.

Continúa manejo médico - soporte vital.

Justificación de permanencia en el servicio: Politrauma.

Firmado por: VIVIANA CAROLINA BUITRAGO OMAÑA, CIRUGIA GENERAL, Registro 05-4993-16, CC 43991527, el 16/05/2022 05:04

Fecha: 16/05/2022 05:53 - Ubicación: CUIDADOS INTENSIVOS - Servicio: CUIDADOS INTENSIVOS - Habitación/Cama: 601

Evolución médica - RADIOLOGIA

ANAMNESIS

Subjetivo:.

Objetivo:.

RESULTADOS PARACLÍNICOS.

Análisis de resultados :Se adiciona en reporte de tomografía de tórax: Fractura no desplazada del cuerpo del esternón y luxación grado I de la articulación acromioclavicular derecha.

Diagnósticos activos después de la nota: Diagnóstico principal - S099 - TRAUMATISMO DE LA CABEZA NO ESPECIFICADO, Fecha de diagnóstico: 16/05/2022, Edad al diagnóstico: 46 Años, S220 - FRACTURA DE VERTEBRA TORACICA, Fecha de diagnóstico: 16/05/2022, Edad al diagnóstico: 46 Años, T149 - TRAUMATISMO, NO ESPECIFICADO, Fecha de diagnóstico: 16/05/2022, Edad al diagnóstico: 46 Años, R092 - PARO RESPIRATORIO, Fecha de diagnóstico: 16/05/2022, Edad al diagnóstico: 46 Años, S202 - CONTUSION DEL TORAX, Fecha de diagnóstico: 16/05/2022, Edad al diagnóstico: 46 Años, S271 - HEMOTORAX TRAUMATICO, Fecha de diagnóstico: 16/05/2022, Edad al diagnóstico: 46 Años, S818 - HERIDA DE OTRAS PARTES DE LA PIERNA, Fecha de diagnóstico: 16/05/2022, Edad al diagnóstico: 46 Años, S900 - CONTUSION DEL TOBILLO, Fecha de diagnóstico: 16/05/2022, Edad al diagnóstico: 46 Años, S801 - CONTUSION DE

| IDENTIFICACIÓN DEL PACIENTE | |
|--|--|
| Tipo y número de identificación: CC 15339973 | |
| Paciente: EDUARDO ARTURO OSPINA ARROYAVE | |
| Fecha de nacimiento (dd/mm/aaaa): 18/03/1976 | |
| Edad y género: 46 Años, Masculino | |
| Identificador único: 1175289-1 | Responsable: AXA COLPATRIA SEGUROS S.A |

NOTAS MÉDICAS

OTRAS PARTES Y LAS NO ESPECIFICADAS DE LA PIERNA, Fecha de diagnóstico: 16/05/2022, Edad al diagnóstico: 46 Años, S910 - HERIDA DEL TOBILLO, Fecha de diagnóstico: 16/05/2022, Edad al diagnóstico: 46 Años.

Justificación de permanencia en el servicio: Trauma raquimedular, tórax inestable, contusión pulmonar, neumotórax

Firmado por: JHONATHAN REINA ALZATE, RADIOLOGIA, Registro 05-5293-14, CC 1128283340, el 16/05/2022 05:55

Nota aclaratoria

Fecha: 16/05/2022 05:56

SE AGREGA AL REPORTE DE LA TOMOGRAFÍA DE TÓRAX: Fractura no desplazada del cuerpo del esternón y luxación acromioclavicular derecha grado I.

Firmado por: JHONATHAN REINA ALZATE, RADIOLOGIA, Registro 05-5293-14, CC 1128283340, el 16/05/2022 05:56

Fecha: 16/05/2022 06:02 - Ubicación: CUIDADOS INTENSIVOS - Servicio: CUIDADOS INTENSIVOS - Habitación/Cama: 601

Evolución médica - Apoyo - INTENSIVISTA

ANAMNESIS

Subjetivo:

- UCI DIA 0 / INGRESO

- DIAGNOSTICO PRINCIPAL

- Paciente con politrauma aparente accidente de tránsito, traslado primario de Hospital de Caldas
- accidente en calidad de conductor de motocicleta, colisión con autmotor

- LESIONES POR TRAUMA

- cráneo : sospecha de trauma axonal difuso
- columna vertebral :
- Fractura de la apófisis espinosa de C7 (A0).

- Fracturas de T5 con retropulsión de fragmentos óseos al canal espinal.

- Fracturas de T6, T7 Y L1, con pérdida de hasta el 20% de la altura.
- miembro superior derecho : hematoma en tercio medio de clavícula
- tórax : fracturas costales arcos 3 a 6 posteriores derechos + hemotorax + contusion pulmonar derecha
- abdomen : Hematoma de la glándula adrenal derecha, sin signos de sangrado activo
- miembro inferior derecho : Trauma contuso en pierna y tobillo, Fractura pilon tibial, herida en tobillo

- OTROS DIAGNOSTICOS RECIENTES :

- encefalopatía aguda post trauma
- alta sospecha de síndrome medular agudo con déficit neurológico : nivel probable T 5
- estado post reanimación cardiopulmonar
- choque traumático y medular ?

- PROCEDIMIENTOS REALIZADOS

- intubación endotraqueal y conexión al ventilador
- sonda a torax derecha
- pierna y pie derechos inmovilizado con férula suropédica

- ENFERMEDADES COEXISTENTES

- hipertensión arterial crónica
- obesidad
- alcoholismo

Firmado electrónicamente

| IDENTIFICACIÓN DEL PACIENTE | |
|---|---|
| Tipo y número de identificación: CC 15339973 | |
| Paciente: EDUARDO ARTURO OSPINA ARROYAVE | |
| Fecha de nacimiento (dd/mm/aaaa): 18/03/1976 | |
| Edad y género: 46 Años, Masculino | |
| Identificador único: 1175289-1 | Responsable: AXA COLPATRIA SEGUROS S.A |

NOTAS MÉDICAS

- PROBLEMAS DE MANEJO :

- intubación endotraqueal y conexión al ventilador
- alteración de la ventilación y la oxigenación
- estado y pronóstico neurológico
- inestabilidad hemodinámica con requerimiento de norepinefrina
- riesgo de sangrado e infección en sitios de lesiones por trauma

Objetivo:

- balance de fluidos últimas 6h : administrados 2000 cc; - eliminados : sonda a torax 450 cc
- productos sanguíneos administrados : G lóbulos rojos 2 unidades
- cateteres intravasculares : venoso periférico
- infusiones iv : hartman : 200 cc + midazolam 3 mgr + fentanyl 150 cc + norepinefrina 0.1
- signos vitales : p art: 101 / 50, FC: 109 fr : 20 spo2%: 97, temp : 36, glucometer : 231
- regulares condiciones generales, bajo efecto de sedación RASS - 3,
- ruidos cardiacos ritmicos, tubo endotraqueal 8. 0.; pcv, pc 14, fr 20, peep 8, o2 : 80%
- abdomen blando, no distendido.

Diagnósticos activos después de la nota: Diagnóstico principal - S099 - TRAUMATISMO DE LA CABEZA NO ESPECIFICADO, Fecha de diagnóstico: 16/05/2022, Edad al diagnóstico: 46 Años, S220 - FRACTURA DE VERTEBRA TORACICA, Fecha de diagnóstico: 16/05/2022, Edad al diagnóstico: 46 Años, T149 - TRAUMATISMO, NO ESPECIFICADO, Fecha de diagnóstico: 16/05/2022, Edad al diagnóstico: 46 Años, R092 - PARO RESPIRATORIO, Fecha de diagnóstico: 16/05/2022, Edad al diagnóstico: 46 Años, S202 - CONTUSION DEL TORAX, Fecha de diagnóstico: 16/05/2022, Edad al diagnóstico: 46 Años, S271 - HEMOTORAX TRAUMATICO, Fecha de diagnóstico: 16/05/2022, Edad al diagnóstico: 46 Años, S818 - HERIDA DE OTRAS PARTES DE LA PIERNA, Fecha de diagnóstico: 16/05/2022, Edad al diagnóstico: 46 Años, S900 - CONTUSION DEL TOBILLO, Fecha de diagnóstico: 16/05/2022, Edad al diagnóstico: 46 Años, S801 - CONTUSION DE OTRAS PARTES Y LAS NO ESPECIFICADAS DE LA PIERNA, Fecha de diagnóstico: 16/05/2022, Edad al diagnóstico: 46 Años, S910 - HERIDA DEL TOBILLO, Fecha de diagnóstico: 16/05/2022, Edad al diagnóstico: 46 Años.

ANÁLISIS DEL CASO Y PLAN DE MANEJO

- Análisis: - paciente con factores de riesgo cardiovascular, con politraumatismo
- procedente del servicio de urgencias; ingreso hoy en la noche en traslado primario
 - bajo efectos de sedación, con intubación endotraqueal y conexión al ventilador
 - con alteración de la ventilación y de la oxigenación, sospecha de contusión pulmonar y broncoaspiración ?
 - compromiso cardiovascular agudo, taquicardia sinusal, con signos de hipoperfusión, con norepinefrina
 - con signos de choque traumático y posiblemente medular / sin evidencia de clínica de coagulopatía
 - se continúa ventilación mecánica y sedación; reanimación con fluidos tipo cristaloides
 - no encuentro nuevos problemas o complicaciones por el momento

Plan de manejo: - aislamiento : no

- cateteres intravasculares : colocar cateter central y arterial
- sedación : midazolam
- analgésicos : fentanyl + dipirone + paracetamol
- líquidos iv + electrolitos : hartmann
- nutrición : no
- vasopresores : norepinefrina
- antiinflamatorios : no
- intubación endotraqueal : igual; ventilación mecánica invasiva : pcv
- tromboprofilaxis : no
- antibióticos : no
- protección gastrointestinal : omeprazol
- manejo de hiperglicemia : según protocolo
- exámenes de laboratorio : hoy 5 AM
- pendiente valoración por ortopedia y neurocirugía

Justificación de permanencia en el servicio: - patología crónica descompensada : no

- patología aguda no resuelta : politraumatismo
- soporte vital prolongado : ventilación mecánica

Firmado por: RAFAEL VILLAVICENCIO TIRADO, INTENSIVISTA, Registro 5661, CC 19466712, el 16/05/2022 06:06

ÓRDENES MÉDICAS

Interna/hospitalización - MEDICAMENTOS

Firmado electrónicamente

| IDENTIFICACIÓN DEL PACIENTE | |
|---|---|
| Tipo y número de identificación: CC 15339973 | |
| Paciente: EDUARDO ARTURO OSPINA ARROYAVE | |
| Fecha de nacimiento (dd/mm/aaaa): 18/03/1976 | |
| Edad y género: 46 Años, Masculino | |
| Identificador único: 1175289-1 | Responsable: AXA COLPATRIA SEGUROS S.A |

NOTAS MÉDICAS

ÓRDENES MÉDICAS

16/05/2022 06:06
DIPIRONA SODICA 1G/2ML SLN INY
1 Ampolla, INTRAVENOSA, CADA 6 Hrs, por 3 días
OJO! Este medicamento es un AINE.
Su uso concomitante con anticoagulantes aumenta el riesgo de sangrado
Estado: Ordenado

Interna/hospitalización - MEDICAMENTOS
16/05/2022 06:07
PARACETAMOL 1G/100ML SLN PARA INFUSIÓN
1 Ampolla, INTRAVENOSA, CADA 8 Hrs, por 3 días
Estado: CANCELADO

Interna/hospitalización - MEDICAMENTOS
16/05/2022 06:07
OMEPRAZOL 40 MG AMPOLLA
1 Ampolla, INTRAVENOSA, CADA 24 Hrs, por 1 SEMANA
Estado: Ordenado

Interna/hospitalización - MEZCLAS2
16/05/2022 06:08
MIDAZOLAM 50MG/50ML (1MG/1ML)
10 Centímetro Cúbico Midazolam 50mg/10mL sln iny, 40 Centímetro Cúbico Cloruro de Sodio al 0.9% Bolsa * 50 mL. Para administrar 3 Mg/H INFUSION CONTINUA Por 3 días, Vía INTRAVENOSA
Estado: Ordenado

Interna/hospitalización - LABORATORIO CLINICO
16/05/2022 06:09
Gases arteriales
Estado: Ordenado

Interna/hospitalización - LABORATORIO CLINICO
16/05/2022 06:09
Acido lactico
Estado: Ordenado

Interna/hospitalización - LABORATORIO CLINICO
16/05/2022 06:09
Recuento plaquetas
Estado: Ordenado

Interna/hospitalización - LABORATORIO CLINICO
16/05/2022 06:09
Tromboplastina, tiempo parcial (PTT)
Estado: Ordenado

Interna/hospitalización - LABORATORIO CLINICO
16/05/2022 06:09
Tiempo de protrombina TP
Estado: Ordenado

Interna/hospitalización - LABORATORIO CLINICO
16/05/2022 06:09
Hemoglobina y hematocrito
Estado: Ordenado

Interna/hospitalización - LABORATORIO CLINICO
16/05/2022 06:10
Calcio ionizado
Estado: Ordenado

Interna/hospitalización - LABORATORIO CLINICO

Firmado electrónicamente

| IDENTIFICACIÓN DEL PACIENTE | |
|--|--|
| Tipo y número de identificación: CC 15339973 | |
| Paciente: EDUARDO ARTURO OSPINA ARROYAVE | |
| Fecha de nacimiento (dd/mm/aaaa): 18/03/1976 | |
| Edad y género: 46 Años, Masculino | |
| Identificador único: 1175289-1 | Responsable: AXA COLPATRIA SEGUROS S.A |

NOTAS MÉDICAS

ÓRDENES MÉDICAS

16/05/2022 06:10

Fosforo

Estado: Ordenado

Interna/hospitalización - LABORATORIO CLINICO

16/05/2022 06:10

Magnesio

Estado: Ordenado

Interna/hospitalización - LABORATORIO CLINICO

16/05/2022 06:10

Potasio

Estado: Ordenado

Interna/hospitalización - LABORATORIO CLINICO

16/05/2022 06:10

Sodio

Estado: Ordenado

Interna/hospitalización - LABORATORIO CLINICO

16/05/2022 06:11

Creatinina CK

Estado: Ordenado

Interna/hospitalización - LABORATORIO CLINICO

16/05/2022 06:11

Creatinina en suero

Estado: Ordenado

Interna/hospitalización - LABORATORIO CLINICO

16/05/2022 06:11

Nitrogeno ureico

Estado: Ordenado

Interna/hospitalización - MEDICAMENTOS

16/05/2022 06:11

CALCIO GLUCONATO 10% SLN INY

1 Ampolla, INTRAVENOSA, CADA 8 Hrs, por 3 días

Estado: CANCELADO

Fecha: 16/05/2022 06:31 - Ubicación: CUIDADOS INTENSIVOS - Servicio: CUIDADOS INTENSIVOS - Habitación/Cama: 601

Terapias - TERAPIA RESPIRATORIA

Tipo de terapia: Terapia respiratoria

ANAMNESIS

Subjetivo: TERAPIA RESPIRATORIA

Eduardo Arturo Ospina, 46 años de edad

DIAGNOSTICO PRINCIPAL

- Paciente con politrauma aparente accidente de tránsito, traslado primario de Hospital de Caldas
- accidente en calidad de conductor de motocicleta, colisión con autmotor

- LESIONES POR TRAUMA

- cráneo : sospecha de trauma axonal difuso
- columna vertebral :
- Fractura de la apófisis espinosa de C7 (A0).

Firmado electrónicamente

| IDENTIFICACIÓN DEL PACIENTE | |
|--|--|
| Tipo y número de identificación: CC 15339973 | |
| Paciente: EDUARDO ARTURO OSPINA ARROYAVE | |
| Fecha de nacimiento (dd/mm/aaaa): 18/03/1976 | |
| Edad y género: 46 Años, Masculino | |
| Identificador único: 1175289-1 | Responsable: AXA COLPATRIA SEGUROS S.A |

NOTAS MÉDICAS

Fracturas de T5 con retropulsión de fragmentos óseos al canal espinal.

- Fracturas de T6, T7 Y L1, con pérdida de hasta el 20% de la altura.
- miembro superior derecho : hematoma en tercio medio de clavícula
- tórax : fracturas costales arcos 3 a 6 posteriores derechos + hemotorax + contusion pulmonar derecha
- abdomen : Hematoma de la glándula adrenal derecha, sin signos de sangrado activo
- miembro inferior derecho : Trauma contuso en pierna y tobillo, Fractura pilon tibial, herida en tobillo

- OTROS DIAGNOSTICOS RECIENTES :

- encefalopatía aguda post trauma
- alta sospecha de síndrome medular agudo con déficit neurológico : nivel probable T 5
- estado post reanimación cardiopulmonar
- choque traumático y medular ?

- PROCEDIMIENTOS REALIZADOS

- intubación endotraqueal y conexión al ventilador
- sonda a torax derecha
- pierna y pie derechos inmovilizado con férula suropédica

- ENFERMEDADES COEXISTENTES

- hipertensión arterial crónica
- obesidad
- alcoholismo

- PROBLEMAS DE MANEJO :

- intubación endotraqueal y conexión al ventilador
- alteración de la ventilación y la oxigenación
- estado y pronóstico neurológico
- inestabilidad hemodinámica con requerimiento de norepinefrina
- riesgo de sangrado e infección en sitios de lesiones por trauma

Objetivo: Ingresó paciente del servicio de urgencias, traído por médico y personal de enfermería, llega monitorizado, en camilla, con infusiones de norepinefrina, bajo efectos de sedoanalgesia con midazolam y fentanyl, con tubo ototraqueal 8.0, fijado en 23 centímetros, conectado a ventilador de transporte, en modo A/C volumen corriente 500, frecuencia respiratoria 18, PEEP 6, fracción inspirada de oxígeno 100 por ciento, se conecta a ventilador mecánico con iguales parámetros, paciente desacoplado, por lo que cambio a modo A/C presión control 12, frecuencia respiratoria 20, PEEP 8, fracción inspirada de oxígeno que titulo a 50 por ciento, se acopla, moviliza presión inspiratoria máxima 27, presión media 17, volumen minuto 13, volumen corriente 530, compliance 48, se acopla, informo a médico y enfermería cambios realizados. cambio fijación de tubo, se aspiran secreciones por tubo mucohemáticas en moderada cantidad.

Signos vitales: frecuencia cardíaca: 109 latidos por minuto, frecuencia respiratoria: 22 respiraciones por minuto, saturación de oxígeno 98 por ciento, presión arterial: 108/57 milímetros de mercurio.

PLAN DE TRATAMIENTO

Condición del paciente luego de la terapia: PLAN

- Higiene bronquial
- Regulo presión del neumotaponador, dejo en 30 mmhg.
- Cambio fijación de tubo
- Instauro 1 circuito nelcor, 2 filtros viricos, 1 filtro bacteriano, 1 sistema de succión número 14, 1 liner 1 tubo de succión 5 mm, 1 tubo de succión 7 mm, 1 canula yankauer.
- Vigilancia ventilatoria y hemodinámica.
- Terapia respiratoria: Si Cantidad: 2
- Oxigenoterapia: Si
- Inhaloterapia: No
- Incentivo respiratorio: No.

Firmado por: YULIETH URREA GARCIA, TERAPIA RESPIRATORIA, Registro 1039459365, CC 1039459365, el 16/05/2022 06:32

| IDENTIFICACIÓN DEL PACIENTE | |
|---|---|
| Tipo y número de identificación: CC 15339973 | |
| Paciente: EDUARDO ARTURO OSPINA ARROYAVE | |
| Fecha de nacimiento (dd/mm/aaaa): 18/03/1976 | |
| Edad y género: 46 Años, Masculino | |
| Identificador único: 1175289-1 | Responsable: AXA COLPATRIA SEGUROS S.A |

NOTAS MÉDICAS

Fecha: 16/05/2022 07:33 - Ubicación: CUIDADOS INTENSIVOS - Servicio: CUIDADOS INTENSIVOS - Habitación/Cama: 601

Evolución médica - Tratante - NEUROCIRUGIA

ANAMNESIS

Subjetivo: paciente con diagnostico de:

- Politrauma
- TEC severo
- Fractura T5 tipo C

sedacion

no es posible valorara neurologicamente

Objetivo: Alerta

no obedece

no respuesta motora adecuada

solo apertura ocular

se realiza estímulos fuertes en las piernas y no hay respuesta

RESULTADOS PARACLÍNICOS

Análisis de resultados :TC de craneo sin lesiones estructures

TC de torax con fractura tipo C de T5, con fragmentos en canal y ruptura de los elementos posteriores

Diagnósticos activos después de la nota: Diagnóstico principal - S099 - TRAUMATISMO DE LA CABEZA NO ESPECIFICADO, Fecha de diagnóstico: 16/05/2022, Edad al diagnóstico: 46 Años, S220 - FRACTURA DE VERTEBRA TORACICA, Fecha de diagnóstico: 16/05/2022, Edad al diagnóstico: 46 Años, T149 - TRAUMATISMO, NO ESPECIFICADO, Fecha de diagnóstico: 16/05/2022, Edad al diagnóstico: 46 Años, R092 - PARO RESPIRATORIO, Fecha de diagnóstico: 16/05/2022, Edad al diagnóstico: 46 Años, S202 - CONTUSION DEL TORAX, Fecha de diagnóstico: 16/05/2022, Edad al diagnóstico: 46 Años, S271 - HEMOTORAX TRAUMATICO, Fecha de diagnóstico: 16/05/2022, Edad al diagnóstico: 46 Años, S818 - HERIDA DE OTRAS PARTES DE LA PIERNA, Fecha de diagnóstico: 16/05/2022, Edad al diagnóstico: 46 Años, S900 - CONTUSION DEL TOBILLO, Fecha de diagnóstico: 16/05/2022, Edad al diagnóstico: 46 Años, S801 - CONTUSION DE OTRAS PARTES Y LAS NO ESPECIFICADAS DE LA PIERNA, Fecha de diagnóstico: 16/05/2022, Edad al diagnóstico: 46 Años, S910 - HERIDA DEL TOBILLO, Fecha de diagnóstico: 16/05/2022, Edad al diagnóstico: 46 Años.

ANÁLISIS DEL CASO Y PLAN DE MANEJO

Análisis: paciente con politrauma, no lesiones en craneo, con lesiones en columna, pero no es posible valorar el estado neurológico, NO HAY CONTRAINDICACION POR LA PARTE NEUROLÓGICA en despertarlo y de desmontar sedación, se requiere valoración neurológica para definir si está en ASIA A.

Plan de manejo: DESMONTE DE SEDACION si las condiciones medicas de UCI lo permite.

Justificación de permanencia en el servicio: politrauma.

Firmado por: JULIAN FELIPE ZULUAGA VILLEGAS, NEUROCIRUGIA, Registro 05-3024-09, CC 1128266872, el 16/05/2022 07:41

Fecha: 16/05/2022 08:00 - Ubicación: CUIDADOS INTENSIVOS - Servicio: CUIDADOS INTENSIVOS - Habitación/Cama: 601

Evolución médica - Apoyo - CIRUGIA GENERAL

ANAMNESIS

Subjetivo: Paciente de 46 años, dx:

1. Politrauma
2. Trauma raquímedular (fracturas vertebrales cervicales y torácicas)
3. Trauma cerrado de tórax
3. 1 Múltiples fracturas costales y esternon.
3. 2 Hemo neumotorax derecho.
3. 3 POP 15/05/22 Toracostomía de drenaje cerrado (extrahospitalario)
3. 4 Contusiones pulmonares bilaterales.
4. Trauma cerrado de abdomen
4. 1 Hematoma adrenal derecho
5. Estado post reanimación.

Paciente con soporte ventilatorio y vasopresor.

Firmado electrónicamente

| IDENTIFICACIÓN DEL PACIENTE | |
|--|--|
| Tipo y número de identificación: CC 15339973 | |
| Paciente: EDUARDO ARTURO OSPINA ARROYAVE | |
| Fecha de nacimiento (dd/mm/aaaa): 18/03/1976 | |
| Edad y género: 46 Años, Masculino | |
| Identificador único: 1175289-1 | Responsable: AXA COLPATRIA SEGUROS S.A |

NOTAS MÉDICAS

Objetivo: Paciente en malas condiciones generales, con ventilación mecánica invasiva. Soporte vasopresor Noradrenalina 0.08 mcg/kg/min PA. 113/76 FC:102 FR:16 Sat:92% T:37. 2°C.

Mucosas húmedas, pupilas mióticas. TOT permable sin secreciones, SNG con drenaje de contenido gástrico sin sangre. Inmovilización cervical con cuello de Philadelphia.

RSCSRs, taquicárdico. Tórax expansible, simétrico, no enfisema subcutáneo, con hipoventilación basal derecha. Acoplado a ventilación mecánica. Tubo a tórax derecho con adecuada oscilación, con drenaje hemático 250 cc en 6 horas, con fuga aérea.

Abdomen blando, no distendido, no aparenta dolor, ni signos de irritación peritoneal. No signos externos de trauma.

Extremidades con inmovilización suropédica MID

Orina clara por sonda uretral, no hematuria ni uretrorragia.

Tac de cráneo: Línea media centrada. No hay herniación del parénquima encefálico.

Adecuada diferenciación entre sustancia blanca y sustancia gris, sin identificar signos de isquemia en territorio vascular mayor ni áreas de edema vasogénico.

No se observan masas, colecciones ni hemorragias intra o extraaxiales.

Sistema ventricular y cisternas de la base de apariencia normal.

Exoftalmos bilateral.

Hematoma subgaleal adyacente a la sutura sagital.

Engrosamiento mucoso de los senos paranasales.

Quistes periapicales al rededor del 1er premolar y el 2º molar inferior del lado derecho.

No se observan fracturas de la calota ni de la base del cráneo.

Tac columna: -Fracturas de los elementos laterales y posteriores de C4, C5 y C7. Se requiere realización de angiogramografía de cuello ante el alto riesgo de disección traumática de la arteria vertebral izquierda, por compromiso de los forámenes transversos.

-Posible lesión ligamentaria en la articulación facetaria C3-C4 izquierda.

-Fracturas de cuerpos vertebrales dorsales, descritas en tomografía de tórax.

-Fractura no desplazada del cuerpo del esternón.

Tac torax: Fractura no desplazada del cuerpo del esternón y luxación acromioclavicular derecha grado I. No hay neumomediastino ni hematomas mediastinales.

Aorta torácica de calibre y curso normal, sin hematomas, flaps de disección ni pseudoaneurismas.

Tronco de la arteria pulmonar de calibre normal (28 mm).

Corazón de morfología normal. No se observa derrame pericárdico ni neumopericardio.

Esófago de calibre normal, con sonda enteral en su interior cuyo extremo distal se ubica en el estómago.

Parénquima pulmonar con atelectasias en la lingula y los lóbulos superiores e inferiores. Área de contusión en la región subpleural del lóbulo inferior derecho. No se observan laceraciones, masas, cavitaciones, enfisema ni áreas de panalización.

Tubo endotraqueal a la altura de T2-T3. No se observan masas ni cuerpos extraños endobronquiales.

Sonda tórax derecha adecuadamente posicionada, con extremo distal en el interior de la cisura oblicua. Mínimo neumotórax residual derecho. No se observa hemotórax.

Fractura no desplazada del 1er arco costal derecho adyacente a la unión costovertebral. Adicionalmente, se observan fracturas segmentarias desde el 2º hasta el 8º arco costal del mismo lado, configurando tórax inestable.

Fractura de la apófisis espinosa de C7 (A0).

Fracturas de T5 con componente A4 y B1, con retropulsión de fragmentos óseos al canal espinal.

Fracturas tipo A1 de T6, T7 Y L1, con pérdida de hasta el 20% de la altura.

Abdomen:

Hígado de tamaño normal, con disminución difusa de la atenuación del parénquima por esteatosis. No se observan laceraciones ni hematomas parenquimatosos o subcapsulares.

Venas hepáticas, porta y eje esplenomesentérico permeables.

No hay dilatación de la vía biliar.

Vesícula biliar de paredes delgadas y bien definidas.

Hematoma de 3 cm en la glándula adrenal derecha, con hemorragia laminar que se extiende a lo largo de la fascia pararenal anterior y lateroconal derecha; no hay sangrado activo. Glándula adrenal izquierda con mielolipoma de 14 mm en la crura lateral.

Diagnósticos activos después de la nota: Diagnóstico principal - S099 - TRAUMATISMO DE LA CABEZA NO ESPECIFICADO, Fecha de diagnóstico: 16/05/2022, Edad al diagnóstico: 46 Años, S220 - FRACTURA DE VERTEBRA TORACICA, Fecha de diagnóstico: 16/05/2022, Edad al diagnóstico: 46 Años, T149 - TRAUMATISMO, NO ESPECIFICADO, Fecha de diagnóstico: 16/05/2022, Edad al diagnóstico: 46 Años, R092 - PARO RESPIRATORIO, Fecha de diagnóstico: 16/05/2022, Edad al diagnóstico: 46 Años, S202 - CONTUSION DEL TORAX, Fecha de diagnóstico: 16/05/2022, Edad al diagnóstico: 46 Años, S271 - HEMOTORAX TRAUMATICO, Fecha de diagnóstico: 16/05/2022, Edad al diagnóstico: 46 Años, S818 - HERIDA DE OTRAS PARTES DE LA PIERNA, Fecha de diagnóstico: 16/05/2022, Edad al diagnóstico: 46 Años, S900 - CONTUSION DEL TOBILLO, Fecha de diagnóstico: 16/05/2022, Edad al diagnóstico: 46 Años, S801 - CONTUSION DE OTRAS PARTES Y LAS NO ESPECIFICADAS DE LA PIERNA, Fecha de diagnóstico: 16/05/2022, Edad al diagnóstico: 46 Años, S910 - HERIDA DEL TOBILLO, Fecha de diagnóstico: 16/05/2022, Edad al diagnóstico: 46 Años.

| IDENTIFICACIÓN DEL PACIENTE | |
|---|---|
| Tipo y número de identificación: CC 15339973 | |
| Paciente: EDUARDO ARTURO OSPINA ARROYAVE | |
| Fecha de nacimiento (dd/mm/aaaa): 18/03/1976 | |
| Edad y género: 46 Años, Masculino | |
| Identificador único: 1175289-1 | Responsable: AXA COLPATRIA SEGUROS S.A |

NOTAS MÉDICAS

ANÁLISIS DEL CASO Y PLAN DE MANEJO

Análisis: Paciente con politrauma, trauma raquimedular, con trauma cerrado de tórax y abdomen, sin indicación de manejo qx por cx general. Se solicita angiotac de cuello por sospecha de disección traumática de arteria vertebral izquierda. Manejo conjunto con neurocx. Según evolución se definirá

Plan de manejo: Soporte en UCI
SS angiotac de cuello.
Manejo conjunto con neurocx.

Justificación de permanencia en el servicio: Politrauma.

Firmado por: VIVIANA CAROLINA BUITRAGO OMAÑA, CIRUGIA GENERAL, Registro 05-4993-16, CC 43991527, el 16/05/2022 08:01

ÓRDENES MÉDICAS

Interna/hospitalización - IMAGENES DIAGNOSTICAS
16/05/2022 08:02
TOMOGRAFÍA COMPUTADA DE CUELLO
SS angiotac de cuello
Sospecha disección traumática a. vertebral izquierda.
Estado: Ordenado

Fecha: 16/05/2022 09:29 - Ubicación: CUIDADOS INTENSIVOS - Servicio: CUIDADOS INTENSIVOS - Habitación/Cama: 601

Evolución médica - Tratante - INTENSIVISTA

ANAMNESIS

Subjetivo: uci mañana

Eduardo Arturo, 46 años

Diagnósticos:

1. Politrauma grave
2. Trauma raquimedular (fracturas vertebrales cervicales y torácicas)
3. Trauma cerrado de tórax
3. 1 Múltiples fracturas costales y esternon // torax inestable
3. 2 Hemoneumotorax derecho con sonda a torax derecha
3. 3 POP 15/05/22 Toracostomía de drenaje cerrado (extrahospitalaria)
3. 4 Contusiones pulmonares bilaterales.
4. Trauma cerrado de abdomen
4. 1 Hematoma adrenal derecho
5. Estado post reanimación (RCP 3 minutos)
6. Broncoaspiración?
- 7- Lesión renal aguda KDIGO 2
- 8- Hepatitis hipoxico isquémica // post reanimación y postrauma
9. alto riesgo de disección traumática de la arteria vertebral izquierda por fx vertebrales cervicales

Tratamiento:

sin antibióticos

Problemas:

- paraplejia
- VMI
- politrauma grave

16/05/2022 tac torax y abdomen:

-Fracturas vertebrales: T5 con componente A4 y B1, con retropulsión de fragmentos óseos al canal espinal.

Fracturas tipo A1 de T6, T7 Y L1, con pérdida de hasta el 20% de la altura.

-Fracturas segmentarias de arcos costales derechos, con tórax inestable

** Fractura no desplazada del 1er arco costal derecho adyacente a la unión costovertebral. Adicionalmente, se observan fracturas segmentarias desde el 2º hasta el 8º arco costal del mismo lado.

-Contusión pulmonar en el lóbulo inferior derecho.

Firmado electrónicamente

Documento impreso al día 17/05/2022 08:53:28

| IDENTIFICACIÓN DEL PACIENTE | |
|--|--|
| Tipo y número de identificación: CC 15339973 | |
| Paciente: EDUARDO ARTURO OSPINA ARROYAVE | |
| Fecha de nacimiento (dd/mm/aaaa): 18/03/1976 | |
| Edad y género: 46 Años, Masculino | |
| Identificador único: 1175289-1 | Responsable: AXA COLPATRIA SEGUROS S.A |

NOTAS MÉDICAS

- Mínimo neumotórax residual derecho, con sonda toracostomía adecuadamente posicionada.
- Hematoma de la glándula adrenal derecha, sin signos de sangrado activo.

16/05/2022 tac columna cervical:

-Fracturas de los elementos laterales y posteriores de C4, C5 y C7. Se requiere realización de angiogramografía de cuello ante el alto riesgo de disección traumática de la arteria vertebral izquierda, por compromiso de los forámenes transversos.

-Posible lesión ligamentaria en la articulación facetaria C3-C4 izquierda.

-Fractura no desplazada del cuerpo del esternón

Objetivo: se alerta al llamado, responde si o no con la cabeza y gesticula

sedado con midazolam 3 mg h y fentanyl 150 mcg h

fc 109, pa 118/66, stao2 96%

vmi pcv pc 12/8/20/50%

cp dolor en arcos costales y equimosis

abdomen globoso, blando, sin dolor

extr paraplejia de MMII,

neuro: solo eleva los hombros

sonda a torax derecha 480 cc desde la inserción

glucometría 176-152

afebril

orina 100 cc en dos horas

RESULTADOS PARACLÍNICOS.

Análisis de resultados :cr 2. 74, bun 21

cloro 108, potasio 5. 58, sodio 141,

ac lactico 3. 6

ast 1734 alt 742 tp 12, inr 1. 0, tpt 27. 2

hb 13. 3, leucos 12. 6, n 80%, plt 210. 000

pendiente gases

Diagnósticos activos después de la nota: Diagnóstico principal - S099 - TRAUMATISMO DE LA CABEZA NO ESPECIFICADO, Fecha de diagnóstico: 16/05/2022, Edad al diagnóstico: 46 Años, S220 - FRACTURA DE VERTEBRA TORACICA, Fecha de diagnóstico: 16/05/2022, Edad al diagnóstico: 46 Años, T149 - TRAUMATISMO, NO ESPECIFICADO, Fecha de diagnóstico: 16/05/2022, Edad al diagnóstico: 46 Años, R092 - PARO RESPIRATORIO, Fecha de diagnóstico: 16/05/2022, Edad al diagnóstico: 46 Años, S202 - CONTUSION DEL TORAX, Fecha de diagnóstico: 16/05/2022, Edad al diagnóstico: 46 Años, S271 - HEMOTORAX TRAUMATICO, Fecha de diagnóstico: 16/05/2022, Edad al diagnóstico: 46 Años, S818 - HERIDA DE OTRAS PARTES DE LA PIERNA, Fecha de diagnóstico: 16/05/2022, Edad al diagnóstico: 46 Años, S900 - CONTUSION DEL TOBILLO, Fecha de diagnóstico: 16/05/2022, Edad al diagnóstico: 46 Años, S801 - CONTUSION DE OTRAS PARTES Y LAS NO ESPECIFICADAS DE LA PIERNA, Fecha de diagnóstico: 16/05/2022, Edad al diagnóstico: 46 Años, S910 - HERIDA DEL TOBILLO, Fecha de diagnóstico: 16/05/2022, Edad al diagnóstico: 46 Años, S297 - TRAUMATISMOS MULTIPLES DEL TORAX, Fecha de diagnóstico: 16/05/2022, Edad al diagnóstico: 46 Años, S222 - FRACTURA DE ESTERNON, Fecha de diagnóstico: 16/05/2022, Edad al diagnóstico: 46 Años, S141 - OTROS TRAUMATISMOS DE LA MEDULA ESPINAL CERVICAL Y LOS NO ESPECIFICADOS, Fecha de diagnóstico: 16/05/2022, Edad al diagnóstico: 46 Años, K712 - ENFERMEDAD TOXICA DEL HIGADO, CON HEPATITIS AGUDA, Fecha de diagnóstico: 16/05/2022, Edad al diagnóstico: 46 Años, N179 - INSUFICIENCIA RENAL AGUDA, NO ESPECIFICADA, Fecha de diagnóstico: 16/05/2022, Edad al diagnóstico: 46 Años.

ANÁLISIS DEL CASO Y PLAN DE MANEJO

Análisis: Paciente en la 5ta década de la vida con politrauma grave ayer como conductor de moto que choca contra un bus, al ingreso al hospital de caldas con ECG 3/15, presenta paro al parecer durante la intubación, se reanima por 3 minutos y sale, las imágenes con politrauma grave: en columna con fx de vertebrales cervicales, Fracturas de los elementos laterales y posteriores de C4, C5 y C7 y Posible lesión ligamentaria en la articulación facetaria C3-C4 izquierda, además torax inestable por fx costales. trauma raquimedular con Fx T5 con fragmentos intramedulares y paraplejia. los lab de hoy con hepatitis posible hipoxico isquémica post trauma y reanimación, falla renal aguda. en vista de todo lo anterior se continúan líquidos endovenosos con ssn y no con hartman por hiperlactatemia e hiperkalemia se solicita ev por cx de torax por torax inestable y fx esternon (trauma de muy alta energía) se inicia antibiótico empírico por posible broncoaspiración, se toma cultivo de aspirado traqueal se deja solo con fentanyl para analgesia se espera resultado de gases art. seguimos en plan de reanimación, se solicita ck total

Plan de manejo: UCI

cambiar hartman por ssn 120 cc h

suspender midazolam

fentanyl igual

evaluar por cx de torax

amp sulbactam

Firmado electrónicamente

| IDENTIFICACIÓN DEL PACIENTE | |
|---|---|
| Tipo y número de identificación: CC 15339973 | |
| Paciente: EDUARDO ARTURO OSPINA ARROYAVE | |
| Fecha de nacimiento (dd/mm/aaaa): 18/03/1976 | |
| Edad y género: 46 Años, Masculino | |
| Identificador único: 1175289-1 | Responsable: AXA COLPATRIA SEGUROS S.A |

NOTAS MÉDICAS

ck total y gases venoso en la tarde
angiotac de cuello
collar cervical
cultivo de aspirado traqueal

Justificación de permanencia en el servicio: politrauma grave.

Firmado por: MARIA ISABEL CALLE MORALES, INTENSIVISTA, Registro 5-0475-00, CC 43578722, el 16/05/2022 09:50

ÓRDENES MÉDICAS

Interna/hospitalización - MEDICAMENTOS

16/05/2022 09:52

DALTEPARINA SODICA 5000 UI/0.2ML SLN INY (FRAGMIN)

1 Ampolla, SUBCUTANEA, CADA 24 Hrs, por 30 días

Esta es una heparina de bajo peso molecular. Por favor verificar peso y función renal del paciente para la prescripción de la dosis adecuada

Estado: Ordenado

Interna/hospitalización - MEDICAMENTOS

16/05/2022 09:56

AMPICILINA +SULBACTAM 1+0.5GR POLVO LIOFILIZADO (UNASYN)

3 Gramo, INTRAVENOSA, CADA 6 Hrs, por 1 SEMANA

Estado: Ordenado

Interna/hospitalización - ORDENES GENERALES

16/05/2022 09:58

Recomendaciones para enfermería

Cantidad: 1

collar cervical

collar cervical

Estado: Ordenado

Interna/hospitalización - MEZCLAS2

16/05/2022 09:59

CLORURO DE SODIO AL 0.9%

1 Bolsa Cloruro de sodio al 0.9% Bolsa *1000 mL. Para administrar 120 CC/HORA INFUSION CONTINUA Por 5 días, Vía INTRAVENOSA

Estado: Ordenado

Interna/hospitalización - LABORATORIO CLINICO

16/05/2022 10:00

Acido lactico

venosos

Estado: Ordenado

Interna/hospitalización - LABORATORIO CLINICO

16/05/2022 10:00

Gases arteriales

venosos

Estado: Ordenado

Interna/hospitalización - ESPECIALIDADES

16/05/2022 10:01

Nutrición y Dietetica

Interconsulta

incio de net

incio de net

Estado: Ordenado

Fecha: 16/05/2022 10:36 - Ubicación: CUIDADOS INTENSIVOS - Servicio: CUIDADOS INTENSIVOS - Habitación/Cama: 601

Terapias - TERAPIA RESPIRATORIA

| IDENTIFICACIÓN DEL PACIENTE | |
|--|--|
| Tipo y número de identificación: CC 15339973 | |
| Paciente: EDUARDO ARTURO OSPINA ARROYAVE | |
| Fecha de nacimiento (dd/mm/aaaa): 18/03/1976 | |
| Edad y género: 46 Años, Masculino | |
| Identificador único: 1175289-1 | Responsable: AXA COLPATRIA SEGUROS S.A |

NOTAS MÉDICAS

Tipo de terapia: Terapia respiratoria

ANAMNESIS

Subjetivo: Eduardo Arturo Ospina Arroyave, 46 años de edad.

Tubo endotraqueal numero 8 fijo en 23 centímetros arcada dental 16/05

Gases arteriales am ph:7. 12 PaCo2:49 Hco3:15. 9 B/e:-13. 4 PaO2:72. Sato2:94% Fio2:100% PAFI:72

Tomografía computada de torax 16/05: No hay neumomediastino ni hematomas mediastinales. Aorta torácica de calibre y curso normal, sin hematomas, flaps de disección ni pseudo aneurismas. Tronco de la arteria pulmonar de calibre normal (28 mm) Corazón de morfología normal. No se observa derrame pericárdico ni neumopericardio.

Esófago de calibre normal, con sonda enteral en su interior cuyo extremo distal se ubica en el estómago.

Parénquima pulmonar con atelectasias en la llingula y los lóbulos superiores e inferiores. Área de contusión en la región subpleural del lóbulo inferior derecho. No se observan laceraciones, masas, cavitaciones, enfisema ni áreas de panalización. Tubo endotraqueal a la altura de T2-T3. No se observan masas ni cuerpos extraños endobronquiales.

Sonda tórax derecha adecuadamente posicionada, con extremo distal en el interior de la cisura oblicua. Mínimo neumotórax residual derecho. No se observa hemotórax. Fractura no desplazada del 1er arco costal derecho adyacente a la unión costovertebral. Adicionalmente, se observan fracturas segmentarias desde el 2º hasta el 8º arco costal del mismo lado, configurando tórax inestable. Fractura de la apófisis espinosa de C7 (A0). Fracturas de T5 con componente A4 y B1, con retropulsión de fragmentos óseos al canal espinal. Fracturas tipo A1 de T6, T7 Y L1, con pérdida de hasta el 20% de la altura.

Objetivo: Encuentro afebril, rass-3 midazolam:3miligramos/hora, fentanyl150 microgramos hora, bajo soporte vasopresor con norepinefrina 0.08microgramos/kilogramo/min, tubo endotraqueal fijado con sedasiva en modo ventilatorio Presion controlada: presion control:12 frecuencia ventilatoria:20 relacion inspiracion espiracion:1:2 presion positiva al final de la espiracion:8 trigger flujo:2 litros fraccion inspirada de oxigeno:50%, torax con expansion simetrica, tubo a torax derecho drenando material hematico en total 460 al momento en sitio de insercion sin sangrado ni enfisema subcutaneo, sonda oscilante sin fistula, extremidades bajo sujecion terapeutica.

Signos vitales:

frecuencia cardiaca minuto:115 latidos presion arterial sistematica:106/57mmhg saturacion parcial de oxigeno en porcentaje: 96% fraccion inspirada de oxigeno:50%

Auscultacion pulmonar: hipoventilacion con crepitos finos en bae derecha, roncus apicales parahiliares.

PLAN DE TRATAMIENTO

Condición del paciente luego de la terapia: Plan y manejo:

Elevacion cabecera 35°, drenaje postural generalizado, movilizaciones del hemi torax izquierdo, presion neumotaponador en 28mmhg, enjuague bucal con clorhexidinda, succion cerrada de secreciones mucoides con restos purulentos, circuito libre de condensaciones. monitoreo ventilatorio dinamico: resistencias:9 compliance:46. 2 Presion plateau:19 presion pico:22 volumen minuto:12. 3 litros.

intensivista de turno deja sedoanalgesia fentanyl:200microgramos hora, paciente se despierta agitado con ahogo y asincronico con el ventilador mecanico se habla y brindan medidas antidelirium, sese pasa mod ventilatorio espontaneo: presion soporte:11 peep:8 trigger flujo:1. 4 litros fraccion inspirada de oxigeno, con mejoría de su confort se queda tranquilo en cama, acoplado a la ventilacion volumenes corrientes dentro de metas, volumen minuto al momento:15 litros, informo a medico tratante y personal de enfermeria lo realizado.

Firmado por: DAIAN ALEXANDER PEREZ PEREZ, TERAPIA RESPIRATORIA, Registro 1017230328, CC 1017230328, el 16/05/2022 10:55

Nota aclaratoria

Fecha: 16/05/2022 10:57

Eduardo Ospina Arroyave, 46 años de edad.

Diagnosticos:

1. Politrauma grave
2. Trauma raquimedular (fracturas vertebrae cervicales y torácicas)
3. Trauma cerrado de tórax
3. 1 Múltiples fracturas costales y esternon // torax inestable
3. 2 Hemoemotorax derecho con sonda a torax derecha
3. 3 POP 15/05/22 Toracostomía de drenaje cerrado (extrainstitucional)
3. 4 Contusiones pulmonares bilaterales.
4. Trauma cerrado de abdomen
4. 1 Hematoma adrenal derecho
5. Estado post reanimación

Firmado por: DAIAN ALEXANDER PEREZ PEREZ, TERAPIA RESPIRATORIA, Registro 1017230328, CC 1017230328, el 16/05/2022 10:57

Firmado electrónicamente

Documento impreso al día 17/05/2022 08:53:28

| IDENTIFICACIÓN DEL PACIENTE | |
|--|--|
| Tipo y número de identificación: CC 15339973 | |
| Paciente: EDUARDO ARTURO OSPINA ARROYAVE | |
| Fecha de nacimiento (dd/mm/aaaa): 18/03/1976 | |
| Edad y género: 46 Años, Masculino | |
| Identificador único: 1175289-1 | Responsable: AXA COLPATRIA SEGUROS S.A |

NOTAS MÉDICAS

Nota aclaratoria

Fecha: 16/05/2022 12:14

paciente atquipneico mayor de 35 presnetando fiebre de 39°, disneico, en manejo por enfermeriacon antipireticos y medios fisicos, se logra acoplar a la ventilacion mecanica modo SIMV(Presion control) presion soporte. presion control:11 peep:8 ffrecuencia respiratoria en SIMV 12 relacion inspiracion espiracion:1:2.6 presion soporte:11 trigger:1.2 litros, fraccion inspirada de oxigeno:50% con volumen corriente en mettas volumen minuto:13.3 litros, ahora frecuencia respiratoria total:26 por minuto

Firmado por: DAIAN ALEXANDER PEREZ PEREZ, TERAPIA RESPIRATORIA, Registro 1017230328, CC 1017230328, el 16/05/2022 12:14

Fecha: 16/05/2022 12:26 - Ubicación: CUIDADOS INTENSIVOS - Servicio: CUIDADOS INTENSIVOS - Habitación/Cama: 601

Evolución médica - Tratante - ORTOPEDIA

ANAMNESIS

Subjetivo: IDx

- Politrauma en accidente de transito
- Sospecha de Trauma craneoencefálico
- Sospecha de Daño axonal difuso
- Trauma cerrado de tórax y abdomen
- Contusiones pulmonares bilateral
- Hemotórax derecho
- Fracturas arcos costales posteriores segundo al séptimo derechos
- Fractura vértebra torácica T5 con estallido
- Fractura vértebra torácica T6
- Postoperatorio toracostomía derecha
- Estado postreanimacion.
- **No precisan ritmo de paro.
- Trauma contuso en pierna y tobillo derechos
- Fractura pilon tibial medial
- Herida en tobillo derecho
- Acidosis Respiratoria Aguda Hiperlactémica parcialmente compensada
- Injuria Renal Aguda AKIN II vs Enfermedad Renal crónica Agudizada
- alteracion pruebas de funcion hepática

Objetivo: Paciente con politrauma para quien medicina General solcita IC a ortopedia, pro ffractrua en tobillo derecho,

Radigoraifas de contorl con estigmas de fractrua antigua con material de osteoisnteis aplicado a tibia y perone.

Se idnitifica fractru ano desplazada de pilon tibial candiato a tratmaiento conservador con reposo y descarga.

Diagnósticos activos después de la nota: Diagnóstico principal - S099 - TRAUMATISMO DE LA CABEZA NO ESPECIFICADO, Fecha de diagnóstico: 16/05/2022, Edad al diagnóstico: 46 Años, S297 - TRAUMATISMOS MULTIPLES DEL TORAX, Fecha de diagnóstico: 16/05/2022, Edad al diagnóstico: 46 Años, S222 - FRACTURA DE ESTERNON, Fecha de diagnóstico: 16/05/2022, Edad al diagnóstico: 46 Años, S141 - OTROS TRAUMATISMOS DE LA MEDULA ESPINAL CERVICAL Y LOS NO ESPECIFICADOS, Fecha de diagnóstico: 16/05/2022, Edad al diagnóstico: 46 Años, K712 - ENFERMEDAD TOXICA DEL HIGADO, CON HEPATITIS AGUDA, Fecha de diagnóstico: 16/05/2022, Edad al diagnóstico: 46 Años, N179 - INSUFICIENCIA RENAL AGUDA, NO ESPECIFICADA, Fecha de diagnóstico: 16/05/2022, Edad al diagnóstico: 46 Años, S220 - FRACTURA DE VERTEBRA TORACICA, Fecha de diagnóstico: 16/05/2022, Edad al diagnóstico: 46 Años, T149 - TRAUMATISMO, NO ESPECIFICADO, Fecha de diagnóstico: 16/05/2022, Edad al diagnóstico: 46 Años, R092 - PARO RESPIRATORIO, Fecha de diagnóstico: 16/05/2022, Edad al diagnóstico: 46 Años, S202 - CONTUSION DEL TORAX, Fecha de diagnóstico: 16/05/2022, Edad al diagnóstico: 46 Años, S271 - HEMOTORAX TRAUMATICO, Fecha de diagnóstico: 16/05/2022, Edad al diagnóstico: 46 Años, S818 - HERIDA DE OTRAS PARTES DE LA PIERNA, Fecha de diagnóstico: 16/05/2022, Edad al diagnóstico: 46 Años, S900 - CONTUSION DEL TOBILLO, Fecha de diagnóstico: 16/05/2022, Edad al diagnóstico: 46 Años, S801 - CONTUSION DE OTRAS PARTES Y LAS NO ESPECIFICADAS DE LA PIERNA, Fecha de diagnóstico: 16/05/2022, Edad al diagnóstico: 46 Años, S910 - HERIDA DEL TOBILLO, Fecha de diagnóstico: 16/05/2022, Edad al diagnóstico: 46 Años.

ANÁLISIS DEL CASO Y PLAN DE MANEJO

Análisis: Paciente que no requiere tratamiento quirurgico se contiaur acon tratmaiento cosnervador con descarga e inmovilizacion con brace rigido de tobillo (13570)

Plan de manejo: brace rigido de tobillo a permencnaica a pie derecho
Alta de ortopedia

Firmado electrónicamente

| IDENTIFICACIÓN DEL PACIENTE | |
|--|--|
| Tipo y número de identificación: CC 15339973 | |
| Paciente: EDUARDO ARTURO OSPINA ARROYAVE | |
| Fecha de nacimiento (dd/mm/aaaa): 18/03/1976 | |
| Edad y género: 46 Años, Masculino | |
| Identificador único: 1175289-1 | Responsable: AXA COLPATRIA SEGUROS S.A |

NOTAS MÉDICAS

Cita a la consulta en 2 a 3 semanas

Justificación de permanencia en el servicio: Resolución de patologías

Firmado por: RAMIRO TRUJILLO GONZALEZ, ORTOPEDIA, Registro 13342-15, CE 549624, el 16/05/2022 12:29

ÓRDENES MÉDICAS

Interna/hospitalización - DISPOSITIVOS MEDICOS

16/05/2022 12:30

BRACE RIGIDO TOBILLO WALKER TALLA M

Paciente con fractura de tibia distal derecha bajo tratamiento conservador

Control de dolor

Estado: Ordenado

Ambulatoria/Externa - ESPECIALIDADES

17/05/2022 08:04

Remisión a Ortopedia

Interconsulta

Paciente masculino de 46 años de edad con secuelas de fractura antigua en tobillo derecho tratada quirúrgicamente, actualmente con fractura en pilón tibial no desplazada y bajo tratamiento conservador con descarga e inmovilización

Cita en 2 a 3 semanas con radiografías

Estado: Ordenado

Ambulatoria/Externa - IMAGENES DIAGNOSTICAS

17/05/2022 08:05

RX. TOBILLO AP Y LAT

Paciente masculino de 46 años de edad con secuelas de fractura antigua en tobillo derecho tratada quirúrgicamente, actualmente con fractura en pilón tibial no desplazada y bajo tratamiento conservador con descarga e inmovilización

Control tratamiento conservador

Estado: Ordenado

Ambulatoria/Externa - IMAGENES DIAGNOSTICAS

17/05/2022 08:05

RX. TOBILLO OBLICUAS

Paciente masculino de 46 años de edad con secuelas de fractura antigua en tobillo derecho tratada quirúrgicamente, actualmente con fractura en pilón tibial no desplazada y bajo tratamiento conservador con descarga e inmovilización

Control tratamiento conservador

Estado: Ordenado

Nota aclaratoria

Fecha: 17/05/2022 08:02

ADD: con paciente en habitación 601 de la UCI, se aplicó tratamiento ortopédico a fractura de pilón tibial derecho, con la colocación de tobillo en posición neutra de retroflexión y dorsiflexión a 90 grados. (código facturador 13570)

Paciente con secuelas de evento traumático previo, se considera elevado riesgo de artrosis postraumática, se continuará tratamiento ambulatorio si mejoran condiciones clínicas.

Firmado por: RAMIRO TRUJILLO GONZALEZ, ORTOPEDIA, Registro 13342-15, CE 549624, el 17/05/2022 08:02

Fecha: 16/05/2022 12:28 - Ubicación: CUIDADOS INTENSIVOS - Servicio: CUIDADOS INTENSIVOS - Habitación/Cama: 601

Evolución médica - Interconsultante - NUTRICION Y DIETETICA

ANAMNESIS

Subjetivo: NUTRICION CLINICA

Paciente masculino de 46 años de edad.

Diagnósticos:

Firmado electrónicamente

Documento impreso al día 17/05/2022 08:53:28

| IDENTIFICACIÓN DEL PACIENTE | |
|--|--|
| Tipo y número de identificación: CC 15339973 | |
| Paciente: EDUARDO ARTURO OSPINA ARROYAVE | |
| Fecha de nacimiento (dd/mm/aaaa): 18/03/1976 | |
| Edad y género: 46 Años, Masculino | |
| Identificador único: 1175289-1 | Responsable: AXA COLPATRIA SEGUROS S.A |

NOTAS MÉDICAS

1. Politrauma grave
2. Trauma raquímedular (fracturas vertebrales cervicales y torácicas)
3. Trauma cerrado de tórax
 - Múltiples fracturas costales y esternon // torax inestable
 - Hemoneumotorax derecho con sonda a torax derecha
 - POP 15/05/22 Toracostomía de drenaje cerrado (extrahospitalario)
 - Contusiones pulmonares bilaterales.
4. Trauma cerrado de abdomen
 - Hematoma adrenal derecho
5. Estado post reanimación
6. Broncoaspiración?
- 7- Lesión renal aguda KDIGO 2
- 8- Hepatitis hipoxico isquémica // post reanimación y postrauma
9. Alto riesgo de disección traumática de la arteria vertebral izquierda por fx vertebrales cervicales

Antecedentes:

Patológicos: hipertensión arterial, alcoholismo, obesidad
Quirúrgicos: se desconoce
Inmunizaciones: se desconoce

Problemas:

-Paraplejía
-Ventilación mecánica invasiva
-Politrauma grave

*Evaluación nutricional: Paciente de 46 años post politrauma, accidente de tránsito en motocicleta en calidad de conductor quien se encuentra con ventilación mecánica, alerta al llamado. Debido a su condición clínica actual no es posible conocer sus hábitos de alimentación en el hogar, se espera mejoría en su condición clínica o compañía de un familiar para realizar evaluación nutricional completa.

Valoración realizada por María Camila Buitrago con cédula 1037671290 practicante de nutrición y dietética de la Universidad CES en compañía de ND María Fernanda Abad. Se realizó ingreso a la habitación con elementos de protección personal personal (mascarilla quirúrgica y monogafas).

Objetivo: Último Monitoreo por historia clínica:

PA Sistólica(mmHg): 105
PA Diastólica(mmHg): 60
Presión arterial media(mmHg): 75
Temperatura(°C): 38.3
Frecuencia cardíaca(Lat/min): 111
Saturación de oxígeno(%): 96
Escala del dolor: 2

*Examen físico: paciente en regulares condiciones generales, con ventilación mecánica. Con acumulación de tejido adiposo en tren superior. Abdomen curvado, prominente pániculo adiposo, depresible, sin dolor a la palpación. Sin edema en extremidades, con miembro inferior derecho cubierto con vendaje limpio y seco. Con sonda vesical conectada a bolsa recolectora, se evidencia poca orina, en color normal. Con sonda en tórax al lado derecho drenando material hemático.

*Antropometría:

Peso (kilogramos): 115 (subjetivo)
Talla (centímetros): 1.70 (subjetivo)
IMC (Kilogramo/metros²): 39 (obesidad grado III)
Peso ajustado: 83 kilogramos

RESULTADOS PARACLÍNICOS.

Análisis de resultados :Recuento de eritrocitos: 3930000
Aspartato aminotransferasa: 1734
Ácido Láctico: 3.6
Tiempo de protombina: 12
Tiempo parcial de tromboplastina: 27.2
Sodio: 141
Potasio: 5.58
Magnesio: 2.16
Cloro: 108.9
Nitrogeno ureico: 21

| IDENTIFICACIÓN DEL PACIENTE | |
|---|---|
| Tipo y número de identificación: CC 15339973 | |
| Paciente: EDUARDO ARTURO OSPINA ARROYAVE | |
| Fecha de nacimiento (dd/mm/aaaa): 18/03/1976 | |
| Edad y género: 46 Años, Masculino | |
| Identificador único: 1175289-1 | Responsable: AXA COLPATRIA SEGUROS S.A |

NOTAS MÉDICAS

Tiempo parcial de protombina: 27. 2

Diagnósticos activos después de la nota: Diagnóstico principal - S099 - TRAUMATISMO DE LA CABEZA NO ESPECIFICADO, Fecha de diagnóstico: 16/05/2022, Edad al diagnóstico: 46 Años, S297 - TRAUMATISMOS MÚLTIPLES DEL TORAX, Fecha de diagnóstico: 16/05/2022, Edad al diagnóstico: 46 Años, S222 - FRACTURA DE ESTERNON, Fecha de diagnóstico: 16/05/2022, Edad al diagnóstico: 46 Años, S141 - OTROS TRAUMATISMOS DE LA MEDULA ESPINAL CERVICAL Y LOS NO ESPECIFICADOS, Fecha de diagnóstico: 16/05/2022, Edad al diagnóstico: 46 Años, K712 - ENFERMEDAD TOXICA DEL HIGADO, CON HEPATITIS AGUDA, Fecha de diagnóstico: 16/05/2022, Edad al diagnóstico: 46 Años, N179 - INSUFICIENCIA RENAL AGUDA, NO ESPECIFICADA, Fecha de diagnóstico: 16/05/2022, Edad al diagnóstico: 46 Años, S220 - FRACTURA DE VERTEBRA TORACICA, Fecha de diagnóstico: 16/05/2022, Edad al diagnóstico: 46 Años, T149 - TRAUMATISMO, NO ESPECIFICADO, Fecha de diagnóstico: 16/05/2022, Edad al diagnóstico: 46 Años, R092 - PARO RESPIRATORIO, Fecha de diagnóstico: 16/05/2022, Edad al diagnóstico: 46 Años, S202 - CONTUSION DEL TORAX, Fecha de diagnóstico: 16/05/2022, Edad al diagnóstico: 46 Años, S271 - HEMOTORAX TRAUMATICO, Fecha de diagnóstico: 16/05/2022, Edad al diagnóstico: 46 Años, S818 - HERIDA DE OTRAS PARTES DE LA PIERNA, Fecha de diagnóstico: 16/05/2022, Edad al diagnóstico: 46 Años, S900 - CONTUSION DEL TOBILLO, Fecha de diagnóstico: 16/05/2022, Edad al diagnóstico: 46 Años, S801 - CONTUSION DE OTRAS PARTES Y LAS NO ESPECIFICADAS DE LA PIERNA, Fecha de diagnóstico: 16/05/2022, Edad al diagnóstico: 46 Años, S910 - HERIDA DEL TOBILLO, Fecha de diagnóstico: 16/05/2022, Edad al diagnóstico: 46 Años.

ANÁLISIS DEL CASO Y PLAN DE MANEJO

Análisis: Paciente de 46 años quien presentó accidente de tránsito el 15. 05. 22 en calidad de conductor de motocicleta en vía pública al chocar con un bus de transporte público, se desconoce cinemática del trauma o estado de alcoholamiento. Es remitido del Hospital San Vicente de Paul de Caldas, donde entró en paro cardiorespiratorio, por lo que proceden a realizar intubación orotraqueal, requirió manejo vasopresor, ya en desmonte. Se realizó TAC de cráneo sin evidencia de sangrado o fracturas, TAC de tórax y abdomen evidencia fracturas del tercer al sexto arco costal posterior y hemotorax derecho asociado, realizan toracostomía cerrada derecha. Al ingreso a la institución es valorado por cirugía general quien encuentra en la tomografía evidencia de derrame pleural bilateral, no evidencia neumoperitoneo ni líquido libre en cavidad abdominal, no aparente lesiones de vísceras sólidas.

Es un paciente con obesidad quien en el momento se encuentra en estado hipercatabólico por su condición clínica crítica actual, debido a que se encuentra en ventilación mecánica con imposibilidad de iniciar la vía oral, requiere soporte nutricional enteral. Se programa nutrición con fórmula especializada para cubrir el 100% de sus requerimiento nutricional, según evolución se definirá programación de módulo proteico.

Requerimiento nutricional

Calorías: 2075

Calorías por kilogramo: 25

Proteína: 166 gramo (1. 8 gramos/kilogramo)

Manejo nutricional: FRESUBIN HP ENERGY *500CC (1. 5kcal)

Calorías: 2088 (25 calorías/kilogramo)

Volumen día: 1392 (58 mililitros/hora)

Easybag al mes: 84

Plan de manejo: 1. Iniciar nutrición enteral con FRESUBIN HP ENERGY *500 CC por sonda orogastrica

Iniciar infusión a 20cc/hora y realizar aumentos de a 20 cc cada 12 horas hasta llegar a infusión de 58 cc/h (meta nutricional)

Infusión de 24 horas

Volumen al día: 1392

Easybags al mes: 84

-Aplicar cuidados de nutrición enteral

- No medir residuo gástrico

El paciente cuenta con SOAT por lo que no refiere MIPRES en día de hoy

Justificación de permanencia en el servicio:.

Firmado por: MARIA FERNANDA ABAD GONZÁLEZ, NUTRICION Y DIETETICA, Registro 1128419424, CC 1128419424, el 16/05/2022 12:31

ÓRDENES MÉDICAS

Interna/hospitalización - NUTRICION

16/05/2022 12:32

ALIMENTO DE ALTO VALOR ENERGÉTICO (1,5 KCAL/mL), FRESUBIN HP ENERGY*500MI. ALTO VALOR PROTÉICO (20% VCT), EXENTO DE FIBRA, GLUTEN Y LACTOSA CON EPA Y DHA PROVENIENTES DE ACEITE DE PESCADO.

Iniciar nutrición enteral con FRESUBIN HP ENERGY *500 CC por sonda orogastrica

Iniciar infusión a 20cc/hora y realizar aumentos de a 20 cc cada 12 horas hasta llegar a infusión de 58 cc/h (meta nutricional)

Firmado electrónicamente

Documento impreso al día 17/05/2022 08:53:28

| IDENTIFICACIÓN DEL PACIENTE | |
|--|--|
| Tipo y número de identificación: CC 15339973 | |
| Paciente: EDUARDO ARTURO OSPINA ARROYAVE | |
| Fecha de nacimiento (dd/mm/aaaa): 18/03/1976 | |
| Edad y género: 46 Años, Masculino | |
| Identificador único: 1175289-1 | Responsable: AXA COLPATRIA SEGUROS S.A |

NOTAS MÉDICAS

ÓRDENES MÉDICAS

Infusion de 24 horas
Volumen al día: 1392
Easybags al mes: 84
-Aplicar cuidados de nutrición enteral
- No medir residuo gástrico

El paciente cuenta con SOAT por lo que no refiere MIPRES en día de hoy
30 días
Nutrición enteral
Estado: Ordenado

Fecha: 16/05/2022 15:31 - Ubicación: CUIDADOS INTENSIVOS - Servicio: CUIDADOS INTENSIVOS - Habitación/Cama: 601

Evolución médica - Apoyo - CIRUGIA GENERAL

ANAMNESIS

Subjetivo:.

Objetivo:.

RESULTADOS PARACLÍNICOS.

Sin resultados nuevos.

Diagnósticos activos después de la nota: Diagnóstico principal - S099 - TRAUMATISMO DE LA CABEZA NO ESPECIFICADO, Fecha de diagnóstico: 16/05/2022, Edad al diagnóstico: 46 Años, S297 - TRAUMATISMOS MÚLTIPLES DEL TORAX, Fecha de diagnóstico: 16/05/2022, Edad al diagnóstico: 46 Años, S222 - FRACTURA DE ESTERNON, Fecha de diagnóstico: 16/05/2022, Edad al diagnóstico: 46 Años, S141 - OTROS TRAUMATISMOS DE LA MEDULA ESPINAL CERVICAL Y LOS NO ESPECIFICADOS, Fecha de diagnóstico: 16/05/2022, Edad al diagnóstico: 46 Años, K712 - ENFERMEDAD TOXICA DEL HIGADO, CON HEPATITIS AGUDA, Fecha de diagnóstico: 16/05/2022, Edad al diagnóstico: 46 Años, N179 - INSUFICIENCIA RENAL AGUDA, NO ESPECIFICADA, Fecha de diagnóstico: 16/05/2022, Edad al diagnóstico: 46 Años, S220 - FRACTURA DE VERTEBRA TORACICA, Fecha de diagnóstico: 16/05/2022, Edad al diagnóstico: 46 Años, T149 - TRAUMATISMO, NO ESPECIFICADO, Fecha de diagnóstico: 16/05/2022, Edad al diagnóstico: 46 Años, R092 - PARO RESPIRATORIO, Fecha de diagnóstico: 16/05/2022, Edad al diagnóstico: 46 Años, S202 - CONTUSION DEL TORAX, Fecha de diagnóstico: 16/05/2022, Edad al diagnóstico: 46 Años, S271 - HEMOTORAX TRAUMATICO, Fecha de diagnóstico: 16/05/2022, Edad al diagnóstico: 46 Años, S818 - HERIDA DE OTRAS PARTES DE LA PIERNA, Fecha de diagnóstico: 16/05/2022, Edad al diagnóstico: 46 Años, S900 - CONTUSION DEL TOBILLO, Fecha de diagnóstico: 16/05/2022, Edad al diagnóstico: 46 Años, S801 - CONTUSION DE OTRAS PARTES Y LAS NO ESPECIFICADAS DE LA PIERNA, Fecha de diagnóstico: 16/05/2022, Edad al diagnóstico: 46 Años, S910 - HERIDA DEL TOBILLO, Fecha de diagnóstico: 16/05/2022, Edad al diagnóstico: 46 Años.

ANÁLISIS DEL CASO Y PLAN DE MANEJO

Análisis: Cirugía de tórax
Eduardo Arturo, 46 años

Diagnósticos:

1. Politrauma grave
2. Trauma raquímedular
3. Trauma cerrado de tórax
 3. 1 Múltiples fracturas costales derechas con tórax inestable y fractura del cuerpo esternal estable
 3. 2 Hemoneumotorax derecho con sonda a torax derecha
 3. 3 POP 15/05/22 Toracostomía drenaje cerrado (extrahospitalario)
 3. 4 Contusiones pulmonares bilaterales.
4. Trauma cerrado de abdomen
 4. 1. Hematoma adrenal derecho

Firmado electrónicamente

| IDENTIFICACIÓN DEL PACIENTE | |
|--|--|
| Tipo y número de identificación: CC 15339973 | |
| Paciente: EDUARDO ARTURO OSPINA ARROYAVE | |
| Fecha de nacimiento (dd/mm/aaaa): 18/03/1976 | |
| Edad y género: 46 Años, Masculino | |
| Identificador único: 1175289-1 | Responsable: AXA COLPATRIA SEGUROS S.A |

NOTAS MÉDICAS

5. Estado post reanimación (RCP 3 minutos)
6. Broncoaspiración?
- 7- Lesión renal aguda KDIGO 2
- 8- Hepatitis hipoxico isquémica // post reanimación y postrauma
9. alto riesgo de disección traumática de la arteria vertebral izquierda por fx vertebras cervicales

Problemas:

- En proceso de descartar disección de la arteria vertebral
- VMI
- Fiebre
- Paraplejia y fragmentos oseos en canal espinal desde T5

RxS: no evaluable

Reportes: secuelas neurologicas, agitación y tórax paradojico con agitación al retiro de sedación.

RASS -2 FC 109 PAM 56 NE 0. 1 SAT 92% Fio2 70% PEEP 8

Equimosis en hombro derecho

Perdida de volumen del tórax derecho y con el esfuerzo movimiento paradojico, sat oscilando, fuga espiratoria de bajo debito sin succión, drenaje hemático, 500 cc desde aplicación de la sonda en la madrugada

Esternon estable

Abdomen con abundante panículo adiposo, sin defensa

Adecuada perfusión distal

Imágenes

16/05/2022 Reviso TC de tórax: fracturas costales derechas anteriores y posteriores derechas con perdida de volumen del lado derecho, escaso neumo residual anterior, contusiones y atelectasias posterobasales bilaterales. Liquido residual derecho. Esternon estable, sin desplazamiento ni cabalgamiento.

Paciente crítico por politrauma grave como conductor de moto, en el momento con soporte ventilatorio en parametros alto a intermedios, soporte vasopresor, fiebre, fracturas vertebrales con trauma raquimedular a nivel de T5 con fragmentos intramedulares y paraplejia y sospecha clínica de disección de arteria vertebral. Una vez esta estable hemodinamicamente, con SIRS controlado y movilidad permitida del tórax (decubito lateral) se puede hacer reconstrucción de la pared torácica para control del dolor y favorecer liberación de la ventilación mecánica.

P/ angioTC cuello

P/ policultivos

Reanimación guiada

Estabilidad de fracturas costales con material de osteosintesis una vez estado clínico lo permita

Plan de manejo: Programa reconstrucción de la pared torácica derecha con material de osteosintesis y toracoscopia derecha una vez este estable y con aval de tratantes, neurocirugia y cx general. Quedo atenta a evolución y momento quirúrgico.

Justificación de permanencia en el servicio: Tórax inestable.

Firmado por: ANA MARIA RAMIREZ GOMEZ, CIRUGIA GENERAL, Registro 05-4302-10, CC 43983842, el 16/05/2022 15:44

ÓRDENES MÉDICAS

Interna/hospitalización - PROCEDIMIENTOS

16/05/2022 15:46

RECONSTRUCCION DE LA PARED TORACICA CON DISPOSITIVO

fracturas costales derechas con torax inestable derecho

equipo de osteosintesis costal con placas perforadas preformadas o estandar o clips metalicos, torre de video, equipo de torax

Estado: Ordenado

Fecha: 16/05/2022 15:39 - Ubicación: CUIDADOS INTENSIVOS - Servicio: CUIDADOS INTENSIVOS - Habitación/Cama: 601

Evolución médica - Tratante - INTENSIVISTA

ANAMNESIS

Subjetivo: uci tarde

Firmado electrónicamente

Documento impreso al día 17/05/2022 08:53:28

| IDENTIFICACIÓN DEL PACIENTE | |
|--|--|
| Tipo y número de identificación: CC 15339973 | |
| Paciente: EDUARDO ARTURO OSPINA ARROYAVE | |
| Fecha de nacimiento (dd/mm/aaaa): 18/03/1976 | |
| Edad y género: 46 Años, Masculino | |
| Identificador único: 1175289-1 | Responsable: AXA COLPATRIA SEGUROS S.A |

NOTAS MÉDICAS

Eduardo Arturo, 46 años

Diagnósticos:

1. Politrauma grave
2. Trauma raquímedular (fracturas vertebrales cervicales y torácicas)
3. Trauma cerrado de tórax
 3. 1 Múltiples fracturas costales y esternon // torax inestable
 3. 2 Hemoneumotorax derecho con sonda a torax derecha
 3. 3 POP 15/05/22 Toracostomía de drenaje cerrado (extrahospitalaria)
 3. 4 Contusiones pulmonares bilaterales.
4. Trauma cerrado de abdomen
 4. 1 Hematoma adrenal derecho
5. Estado post reanimación (RCP 3 minutos)
6. Broncoaspiración?
- 7- Lesión renal aguda KDIGO 2
- 8- Hepatitis hipoxica isquémica // post reanimación y postrauma
9. alto riesgo de disección traumática de la arteria vertebral izquierda por fx vertebrales cervicales

Tratamiento:

sin antibióticos

Problemas:

- paraplejia
- VMI
- politrauma grave

16/05/2022 tac torax y abdomen:

-Fracturas vertebrales: T5 con componente A4 y B1, con retropulsión de fragmentos óseos al canal espinal.

Fracturas tipo A1 de T6, T7 Y L1, con pérdida de hasta el 20% de la altura.

-Fracturas segmentarias de arcos costales derechos, con tórax inestable

** Fractura no desplazada del 1er arco costal derecho adyacente a la unión costovertebral. Adicionalmente, se observan fracturas segmentarias desde el 2º hasta el 8º arco costal del mismo lado.

-Contusión pulmonar en el lóbulo inferior derecho.

-Mínimo neumotórax residual derecho, con sonda toracostomía adecuadamente posicionada.

-Hematoma de la glándula adrenal derecha, sin signos de sangrado activo.

16/05/2022 tac columna cervical:

-Fracturas de los elementos laterales y posteriores de C4, C5 y C7. Se requiere realización de angiotomografía de cuello ante el alto riesgo de disección traumática de la arteria vertebral izquierda, por compromiso de los forámenes transversos.

-Posible lesión ligamentaria en la articulación facetaria C3-C4 izquierda.

-Fractura no desplazada del cuerpo del esternón

Objetivo: sedado y acoplado en el momento

fc 125, pa 104/58 con norepinefrina 0. 2 mcg kg min, sato2 93%

vmi peep 8, fio2 60%, fr 20

respiración asincrónica con torax paradojal

temp 39. 2 en la mañana

glucometrias en metas

diuresis en el dia 250 cc

RESULTADOS PARACLÍNICOS.

Sin resultados nuevos.

Diagnósticos activos después de la nota: Diagnóstico principal - S099 - TRAUMATISMO DE LA CABEZA NO ESPECIFICADO, Fecha de diagnóstico: 16/05/2022, Edad al diagnóstico: 46 Años, S297 - TRAUMATISMOS MÚLTIPLES DEL TORAX, Fecha de diagnóstico:

16/05/2022, Edad al diagnóstico: 46 Años, S222 - FRACTURA DE ESTERNON, Fecha de diagnóstico: 16/05/2022, Edad al diagnóstico: 46

Años, S141 - OTROS TRAUMATISMOS DE LA MEDULA ESPINAL CERVICAL Y LOS NO ESPECIFICADOS, Fecha de diagnóstico:

16/05/2022, Edad al diagnóstico: 46 Años, K712 - ENFERMEDAD TOXICA DEL HIGADO, CON HEPATITIS AGUDA, Fecha de diagnóstico:

16/05/2022, Edad al diagnóstico: 46 Años, N179 - INSUFICIENCIA RENAL AGUDA, NO ESPECIFICADA, Fecha de diagnóstico: 16/05/2022,

Edad al diagnóstico: 46 Años, S220 - FRACTURA DE VERTEBRA TORACICA, Fecha de diagnóstico: 16/05/2022, Edad al diagnóstico: 46

Años, T149 - TRAUMATISMO, NO ESPECIFICADO, Fecha de diagnóstico: 16/05/2022, Edad al diagnóstico: 46 Años, R092 - PARO

RESPIRATORIO, Fecha de diagnóstico: 16/05/2022, Edad al diagnóstico: 46 Años, S202 - CONTUSION DEL TORAX, Fecha de diagnóstico:

16/05/2022, Edad al diagnóstico: 46 Años, S271 - HEMOTORAX TRAUMATICO, Fecha de diagnóstico: 16/05/2022, Edad al diagnóstico: 46

Años, S818 - HERIDA DE OTRAS PARTES DE LA PIERNA, Fecha de diagnóstico: 16/05/2022, Edad al diagnóstico: 46 Años, S900 -

CONTUSION DEL TOBILLO, Fecha de diagnóstico: 16/05/2022, Edad al diagnóstico: 46 Años, S801 - CONTUSION DE OTRAS PARTES Y

LAS NO ESPECIFICADAS DE LA PIERNA, Fecha de diagnóstico: 16/05/2022, Edad al diagnóstico: 46 Años, S910 - HERIDA DEL TOBILLO,

| IDENTIFICACIÓN DEL PACIENTE | |
|--|--|
| Tipo y número de identificación: CC 15339973 | |
| Paciente: EDUARDO ARTURO OSPINA ARROYAVE | |
| Fecha de nacimiento (dd/mm/aaaa): 18/03/1976 | |
| Edad y género: 46 Años, Masculino | |
| Identificador único: 1175289-1 | Responsable: AXA COLPATRIA SEGUROS S.A |

NOTAS MÉDICAS

Fecha de diagnóstico: 16/05/2022, Edad al diagnóstico: 46 Años.

ANÁLISIS DEL CASO Y PLAN DE MANEJO

Análisis: Requirió de nuevo aumento de la sedación por asincronía con la ventilación y torax inestable, además febril hasta 39, se hemocultivó y tomó aspirado traqueal. se inició antibiótico empírico. ha estado oligúrico, los gases art de la madrugada con acidemia metabólica, apùn sin reporte de los gases de las 6 am y de la ck total. se aumentan líquidos endovenosos, se da bolo y además bolo de bicarbonato. se insertarán invasiones. se le dió información a la mamá IRMA y en la mañana a NORBERTO, se les explica la gravedad de su condición, tx columna, paraplejia, tx torax, entre otras, se resuelven dudas y se responden preguntas.

Plan de manejo: CVC y línea arterial norepinefrina para pam mas de 75 bolo de 100 cc ssn y dejar 200 cc h bicarbonato 10 amp iv

Justificación de permanencia en el servicio: politrauma.

Firmado por: MARIA ISABEL CALLE MORALES, INTENSIVISTA, Registro 5-0475-00, CC 43578722, el 16/05/2022 15:51

ÓRDENES MÉDICAS

Interna/hospitalización - LABORATORIO CLINICO
16/05/2022 15:54
Hemograma completo
Estado: CANCELADO

Interna/hospitalización - LABORATORIO CLINICO
16/05/2022 15:54
Proteína c reactiva cuantitativa
Estado: CANCELADO

Interna/hospitalización - LABORATORIO CLINICO
16/05/2022 15:54
Gases arteriales
Estado: CANCELADO

Interna/hospitalización - LABORATORIO CLINICO
16/05/2022 15:54
Sodio
Estado: CANCELADO

Interna/hospitalización - LABORATORIO CLINICO
16/05/2022 15:54
Potasio
Estado: CANCELADO

Interna/hospitalización - LABORATORIO CLINICO
16/05/2022 15:54
Magnesio
Estado: CANCELADO

Interna/hospitalización - LABORATORIO CLINICO
16/05/2022 15:54
Transaminasas oxalacetica GOT (ASAT)
Estado: CANCELADO

Interna/hospitalización - LABORATORIO CLINICO
16/05/2022 15:54
Cloro
Estado: CANCELADO

Interna/hospitalización - LABORATORIO CLINICO
Firmado electrónicamente

| IDENTIFICACIÓN DEL PACIENTE | |
|--|--|
| Tipo y número de identificación: CC 15339973 | |
| Paciente: EDUARDO ARTURO OSPINA ARROYAVE | |
| Fecha de nacimiento (dd/mm/aaaa): 18/03/1976 | |
| Edad y género: 46 Años, Masculino | |
| Identificador único: 1175289-1 | Responsable: AXA COLPATRIA SEGUROS S.A |

NOTAS MÉDICAS

ÓRDENES MÉDICAS

16/05/2022 15:54
Transaminasas piruvica GPT (ALAT)
Estado: CANCELADO

Interna/hospitalización - LABORATORIO CLINICO
16/05/2022 15:54
Creatinincinasa CK
Estado: CANCELADO

Interna/hospitalización - LABORATORIO CLINICO
16/05/2022 15:54
Nitrogeno ureico
Estado: CANCELADO

Interna/hospitalización - LABORATORIO CLINICO
16/05/2022 15:54
Creatinina en suero
Estado: CANCELADO

Interna/hospitalización - LABORATORIO CLINICO
16/05/2022 15:54
Acido lactico
Estado: Ordenado

Nota aclaratoria

Fecha: 16/05/2022 17:31

vpp 14%, se aumenta infusion de liquidos y se da bolo de 500 cc iv.
aun sin reporte de ck total solicitado en la mañana.

Firmado por: MARIA ISABEL CALLE MORALES, INTENSIVISTA, Registro 5-0475-00, CC 43578722, el 16/05/2022 17:31

Fecha: 16/05/2022 17:13 - Ubicación: CUIDADOS INTENSIVOS - Servicio: CUIDADOS INTENSIVOS - Habitación/Cama: 601

Procedimientos no quirúrgicos - INTENSIVISTA

Tipo procedimiento: Urgente

Diagnósticos activos después de la nota: Diagnóstico principal - S099 - TRAUMATISMO DE LA CABEZA NO ESPECIFICADO, Fecha de diagnóstico: 16/05/2022, Edad al diagnóstico: 46 Años, S297 - TRAUMATISMOS MULTIPLES DEL TORAX (Previo, Posterior, Primario), S222 - FRACTURA DE ESTERNON, Fecha de diagnóstico: 16/05/2022, Edad al diagnóstico: 46 Años, S141 - OTROS TRAUMATISMOS DE LA MEDULA ESPINAL CERVICAL Y LOS NO ESPECIFICADOS, Fecha de diagnóstico: 16/05/2022, Edad al diagnóstico: 46 Años, K712 - ENFERMEDAD TOXICA DEL HIGADO, CON HEPATITIS AGUDA, Fecha de diagnóstico: 16/05/2022, Edad al diagnóstico: 46 Años, N179 - INSUFICIENCIA RENAL AGUDA, NO ESPECIFICADA, Fecha de diagnóstico: 16/05/2022, Edad al diagnóstico: 46 Años, S220 - FRACTURA DE VERTEBRA TORACICA, Fecha de diagnóstico: 16/05/2022, Edad al diagnóstico: 46 Años, T149 - TRAUMATISMO, NO ESPECIFICADO, Fecha de diagnóstico: 16/05/2022, Edad al diagnóstico: 46 Años, R092 - PARO RESPIRATORIO, Fecha de diagnóstico: 16/05/2022, Edad al diagnóstico: 46 Años, S202 - CONTUSION DEL TORAX, Fecha de diagnóstico: 16/05/2022, Edad al diagnóstico: 46 Años, S271 - HEMOTORAX TRAUMATICO, Fecha de diagnóstico: 16/05/2022, Edad al diagnóstico: 46 Años, S818 - HERIDA DE OTRAS PARTES DE LA PIERNA, Fecha de diagnóstico: 16/05/2022, Edad al diagnóstico: 46 Años, S900 - CONTUSION DEL TOBILLO, Fecha de diagnóstico: 16/05/2022, Edad al diagnóstico: 46 Años, S801 - CONTUSION DE OTRAS PARTES Y LAS NO ESPECIFICADAS DE LA PIERNA, Fecha de diagnóstico: 16/05/2022, Edad al diagnóstico: 46 Años, S910 - HERIDA DEL TOBILLO, Fecha de diagnóstico: 16/05/2022, Edad al diagnóstico: 46 Años.

Anestesia: Si Tipo de anestesia: Local

Procedimientos después de la nota: PNQX83 - Colocacion De Linea Arterial, Cantidad 1.
PNQX270 - Implantacion De Cateter Subclavio Femoral O Yugular Por Puncion, Cantidad 1.

Descripción del procedimiento: 2da punción se canaliza la arteria radial derecha se fija con 3 puntos de sutura

Firmado electrónicamente

Documento impreso al día 17/05/2022 08:53:28

| IDENTIFICACIÓN DEL PACIENTE | |
|--|--|
| Tipo y número de identificación: CC 15339973 | |
| Paciente: EDUARDO ARTURO OSPINA ARROYAVE | |
| Fecha de nacimiento (dd/mm/aaaa): 18/03/1976 | |
| Edad y género: 46 Años, Masculino | |
| Identificador único: 1175289-1 | Responsable: AXA COLPATRIA SEGUROS S.A |

NOTAS MÉDICAS

3era punción se canaliza vena subclavia derecha, previamente enfisema sc en torax derecho, mediante tecnica de seldinger se pasa cateter trilumen sin complicaciones, se fija a la piel con 4 puntos de sutura.
se solicitan rx torax.

Observaciones: no.

Firmado por: MARIA ISABEL CALLE MORALES, INTENSIVISTA, Registro 5-0475-00, CC 43578722, el 16/05/2022 17:16

Nota aclaratoria

Fecha: 16/05/2022 18:42

el TOT gorgoreaba mucho, se sedo mas y se relajo para realizar laringoscopia directa, se evidencia TOT en adecuada posicion, se insufla mas. los rx torax con CVC en adecuada posicion, TOT a 4 cm de la carina.

Firmado por: MARIA ISABEL CALLE MORALES, INTENSIVISTA, Registro 5-0475-00, CC 43578722, el 16/05/2022 18:42

Fecha: 16/05/2022 21:21 - Ubicación: CUIDADOS INTENSIVOS - Servicio: CUIDADOS INTENSIVOS - Habitación/Cama: 601

Terapias - TERAPIA RESPIRATORIA

Tipo de terapia: Terapia respiratoria

ANAMNESIS

Subjetivo: DIAGNOSTICO:

1. Politrauma grave
2. Trauma raquimedular (fracturas vertebrae cervicales y torácicas)
3. Trauma cerrado de tórax
 3. 1 Múltiples fracturas costales y esternon // torax inestable
 3. 2 Hemoneumotorax derecho con sonda a torax derecha
 3. 3 POP 15/05/22 Toracostomía de drenaje cerrado (extrahospitalario)
 3. 4 Contusiones pulmonares bilaterales.
4. Trauma cerrado de abdomen
 4. 1 Hematoma adrenal derecho
5. Estado post reanimación (RCP 3 minutos)
6. Broncoaspiración?
- 7- Lesión renal aguda KDIGO 2
- 8- Hepatitis hipoxico isquémica // post reanimación y postrauma
9. alto riesgo de disección traumática de la arteria vertebral izquierda por fx vertebrae cervicales

A. P: HTA, consumo de alcohol diario hasta la embriaguez, obesidad

A. Q: DESCONOCIDOS

A. A: DESCONOCIDOS

Objetivo: Encuentro paciente en regulares condiciones generales, hemodinamicamente inestable con requerimiento de soporte vasopresor, con via aerea artificial tubo numero 7. 5 fijo a 23 centimetros, conectado a ventilacion mecanica en modo controlado por volumen de 510 frecuencia respiratoria 20 presion positiva al final de la espiracion : 10 fraccion inspirada de oxigeno : 100 porciento, acoplado con adecuados volúmenes pulmonares, a la auscultacion murmullo vesicular disminuido mas crepitos.

PLAN DE TRATAMIENTO

Condición del paciente luego de la terapia: Se ingresa a cubiculo con equipo de proteccion personal, se realiza elevacion de la cabecera, aspiracion de secreciones en moderada cantidad tipo purulentas, se realiza higiene bucal con clorhexidina cada 6 horas, se verifica presion de neumotaponador queda insuflado a 30 milimetros de mercurio, se disminuye fraccion inspirada de oxigeno : 50 porciento, paciente tolera sin complicaciones se vigila evolucion, se cambian filtros viricos del ventilador por protocolo.

Nebulizaciones: No

Oxigenoterapia: Si

Inhaloterapia: No

Incentivo respiratorio: No.

Recomendaciones para el paciente y la familia: No

| IDENTIFICACIÓN DEL PACIENTE | |
|--|--|
| Tipo y número de identificación: CC 15339973 | |
| Paciente: EDUARDO ARTURO OSPINA ARROYAVE | |
| Fecha de nacimiento (dd/mm/aaaa): 18/03/1976 | |
| Edad y género: 46 Años, Masculino | |
| Identificador único: 1175289-1 | Responsable: AXA COLPATRIA SEGUROS S.A |

NOTAS MÉDICAS

Firmado por: MARIA CAMILA OSORIO OSORNO, TERAPIA RESPIRATORIA, Registro 1020461371, CC 1020461371, el 16/05/2022 21:21