



PROMOVER
809002913-3
Dirección CALLE 5A N° 40 - 60 TEQUENDAMA
Teléfonos 5534405
CALI

Cod Prestador: 760010697201
Historia Clínica Md General 1143949470
Fecha: 2018-12-26 11:59:00



EPS EPS SERVICIO OCCIDENTAL DE SALUD S.A. - EPS S.O.S
Paciente 1143949470 Nombre QUINTERO MORALES DIEGO FERNANDO
Sexo: M Nacido: 1992-06-06 Edad: 26 A
Dirección ----- Teléfono 3196819873 3117915170
Ocupación EMPLEADO ECivil Soltero
Motivo Consulta: " LESION DE LIGAMENTO CRUZADO Y MENISCO"
REMISION: DR.DAVID LOPEZ. MEDICO GENERAL.
OCUPACION: OFICIAL DE CONSTRUCCION.
INCAPACIDAD: VENCIO EL 25/12/2018.
DEPORTE : NIEGA.
VINCULACION: COTIZANTE.
VALORACION GRUPO INTERDISCIPLINARIO.
Enf Actual: PACIENTE CON ANTECEDENTE DE ACCIDENTE DE TRANSITO MOTO VS BUS (MIO) EN
ABRIL/2018 PACIENTE EN CALIDAD DE CONDUCTOR DE MOTOCICLETA PRESENTANDO
TRAUMA CRANEOENCEFALICO CON PERDIDA DE CONOCIMIENTO ASOCIADO FRACTURA
DE RADIO IZQUIERDO Y TRAUMA EN RODILLA IZQUIERDA, REALIZAN ATENCIÓN POR
URGENCIAS EN CLINICA COLOMBIA , EL DIA 29/4/2018 REALIZA RA+FI DE RADIO
IZQUIERDO. REFIERE -A MI SE ME ACABO EL SOAT Y NO ME PROGRAMARON LO DE LA
RODILLA-. ACTUALMENTE MANIFIESTA PERSISTE CON DOLOR EN RODILLA IZQUIERDA
ASOCIADO EXACERBACIÓN DEL DOLOR CON LOS MOVIMIENTOS DE LA RODILLA, AL
DEAMBULAR POR LARGO TIEMPO.

-- TRAE HISTORIA CLINICA DEL 17/10/2018 DR. JAIME VIVAS ORTOPEDIA REFIERE
-SOLICITO RMN, FISIOTERAPIA EN ANTEBRAZO Y NUEVA CITA. REINTEGRO LABORAL,
EVITAR CARGUE DE PESO O TERRENO IRREGULARIDAD.-

23/1/2018 CITA DE CONTROL ORTOPEDIA TRATANTE
19/1/2018 PARA REALIZAR RESONANCIA DE RODILLA IZQUIERDA.

**ESTADO DE CUENTA DE CLINICA COLOMBIA 23/7/2018 SALDO A LA FECHA \$0.00
Ant Personales: PATOLOGICOS: NIEGA.
FARMACOLOGICOS: TRAMADOL GOTAS 20 GOTAS SI DOLOR.
ALERGICOS: NIEGA.
QX: OTS DE RADIO IZQUIERDO.
TX: YA MENCIONADO.
Ant Familiares: HTA: No Refiere - Diabetes: No Refiere
Ant Quirúrgicos: No Refiere
Ant ToxicoAlergicos: No Refiere
Ex Físico: PACIENTE QUIEN INGRESA POR SUS PROPIOS MEDIOS , ORIENTADO EN TIEMPO, ESPACIO
Y LUGAR , CON MARCHA ANTALGICA , NO LUCE TOXICO, CON ESTABILIZADOR DE RODILLA
IZQUIERDA, ARCOS DE MOVIMIENTO RODILLA IZQUIERDA FLEXION 80°, EXTENSION 3°
PARA ARCO COMPLETO, PRESENTA DOLOR A LA PALPACION EN FOSA POPLITEA
IZQUIERDA , PRESENTA DOLOR A LA PALPACION EN PATA DE GANSO IZQUIERDO,
PRESENTA DOLOR A LA PALPACION EN TENDON PATELAR IZQUIERDO, NO RPESENTA
DOLO EN BANDA ILIOTIBIAL IZQUIERDA, MOVILZIACION PATELAR DISMINUIDA, PRESENTA
CREPITACIONES LEVES A LA FELXOE XTENSION DE RODILLA IZQUIERDA, SIGNOS DE
INESTABILIDAD PRESENTES.
PRUEBAS PARA RODILLA IZQUIERDA
CAJÓN: ANTERIOR: (+) POSTERIOR: (+)
BOSTEZO: MEDIAL: (-) LATERAL: (-)
MCMURRAY:(+ MEDIAL / - LATERAL)

Ultimo Control:
Signos Vitales: TA: / FC: FR: /min Temperatura: C Peso: Kg Talla: cm I.M.C.
Rev Sistemas: OSEO: Normal - MUSCULAR: Normal - CIRCULATORIO: Normal - DIGESTIVO: Normal - EXCRETOR: Normal
- NERVIOSO: Normal - REPRODUCTOR: Normal - LINFATICO: Normal - HORMONAL: Normal -
RESPIRATORIO: Normal - INMUNOLOGICO: Normal - OBSERVACIONES:



PROMOVER

809002913-3

Dirección CALLE 5A N° 40 - 60 TEQUENDAMA

Teléfonos 5534405

CALI

Cod Prestador: 760010697201

SIIPS Web 5.0.0

Historia Clínica Md General 1143949470

Fecha: 2018-12-26 11:59:00



Diagnósticos:

Dx:

Dx1:

Apoyo Mx:

S832-DESGARRO DE MENISCOS, PRESENTE

S835-ESGUINCES Y TORCEDURAS QUE COMPROMETEN EL LIGAMENTO CRUZADO (ANTERIOR) (POSTERIOR)
SE REALIZA VALORACION DR LUCIO GUZMAN ORTOPEDISTA RM 9732 , DRA JULIANA ARIZABALETA MD GENERAL R.M 765176 Y FISIOTERAPEUTA LINA MARIA BARREIRO TP 1144066467, PACIENTE CON LESION DE LIGAMENTO CRUZADO ANTERIOR , POSTERIOR Y LESION MENISCO MEDIAL RODILLA IZQUIERDA, EL CUAL TIENE PENDIENTE REALIZAR RESONANCIA DE RODILLA IZQUIERDA, SE CONSIDERA PRORROGA DE INCAPACIDAD MEDICA POR 29 DIAS QUE INICIA A PARTIR DEL 26/12/2018 HASTA EL 23/1/2018 (DIA DE LA VALORACION DE CONTROL DR. VIVAS ORTOPEDISTA TRATANTE), SE LE EXPLICA AL PACIENTE, SE DAN RECOMENDACIONES, DICE ENTENDER Y ACEPTAR. ALTA POR ORTOPEDIA UPI OSTEOMUSCULAR.

Proximo Control:



ARIZABALETA ABADIA JULIANA Reg.: 1144049332 Area: MEDICINA GENERAL

***** Hasta aquí el reporte *****

Dr. Lucio Guzmán
ORTOPEDISTA
CIRUJIA DE LA MANO
TP 114409-82 - R.M 9732

Dr. Lucio Guzmán
ORTOPEDISTA
CIRUJIA DE LA MANO
TP 114409-82 - R.M 9732

Paciente : DIEGO FERNANDO QUINTERO MORALES
Identificación : CC - 1143949470
Especialidad : U.T. Medicina General
Ubicación : Comfandi-Calipso
Fec. Registro : 03.12.2018
Aseguradora : DEUDOR CAPITACION

Fec. Nac. : 06.06.1992
Edad/Sexo : 26 A / Masculino
Cama/Epis. : / 24207053
Hora Reg. : 08:13:53

Lugar y Fecha : 03.12.2018

Consecutivo No : 1002061745

Modalidad de Atención : Ambulatoria

Prorroga : Sí

Clase Incapacidad : Enfermedad General

Inicio incapacidad : 01.12.2018

Fin incapacidad : 15.12.2018

Días incapacidad : 15

Diagnóstico Principal

S835

ESGUINCES Y TORCEDURAS QUE COMPROMETEN EL LIGAMENTO CRUZADO (ANTERIOR) (POSTERIOR) DE LA RODILLA

Nombre del Profesional : DOMITRO GARCIA, NATACHA

Identificación/Registro : 762497

Especialidad : MEDICINA GENERAL


Natacho Domitro
MÉDICO CIRUJANO
DE LA RODILLA
REG. 762497

CLINICA VERSALLES S.A.

NIT: 800048954

760010335901

Dirección: AV 5A NORTE No 23-46, Teléfono: 6089990

Centro de Atención: SERVICIOS AMBULATORIOS

IMPRESIÓN HISTORIA CLÍNICA

Paciente: QUINTERO MORALES DIEGO FERNANDO Tipo y Nro. ID: CC 1143949470 Sexo: Masculino
Fecha Nacimiento: 06/06/1992 Edad: 27 años Ocupación: PERSONAS QUE NO HAN DECLARADO Tipo de afiliado: Cotizante
Estado civil: Desconocido
Residencia: CR 119 27 D 577 CALI
Fecha/Hora Ingr.: 2019-10-09 09:55
Fecha/Hora Egr.:
Acompañante paciente:
Responsable paciente:
Convenio: S.O.S CAPITACION CALYPSO

Tel:
Via Ingreso: Consulta Externa
Via Egreso: Consulta Externa
Tel:
Parentesco:
Parentesco:

Valoración MEDICINA GENERAL

Información General

Fecha de la consulta: 09/10/2019 Hora de la consulta: 09:10

Fecha atención cita: 09/10/2019 Hora atención cita: 09:16

Consulta de : primera vez

Motivo Consulta

POR LA PRORROGA

ENFERMEDAD ACTUAL

PACIENTE REFIERE QUE AYER LO IBAN A OPERAR DE LA RODILLA PERO DESDE HACE 6 DIAS TINE RINOFARINGITIS, POR LO QUE AYER LE CANCELARON EL PROCEDIMIENTO TENIA PROGRAMADA EN RODILLA IZQUIERDA RECONSTRUCCION DE LIGAMENTO CRUZADO POSTERIOR + ESQUINA POSTERO LATERAL DE RODILLA. VIENE POR PRORROGA DE INCAPACIDAD. AYER FUE VALORADO ACA EN ESTA SEDE Y SE INICIO MANEJO

SIGNOS VITALES

I.A.S. mmHg	I.A.D. mmHg	I.A.M. mmHg	F.C. pulsos/min	F.R. /min	I C	Peso Kg.	Talla cms.	IMC Kg/m2	SO2 %
120	80	93.3	85	20	36.5	81	165	29.75	99

Tasa de Filtración Glomerular

CURVA DE CRECIMIENTO

Causa Externa

Enfermedad General

Finalidad de la Consulta

No aplica

Diagnósticos

Dx. Principal

S836-10 ESQUINCES Y TORCEDURAS DE OTRAS PARTES Y LAS NO ESPECIFICADAS DE LA RODILLA

Tipo de Dx Principal: Impresión Diagnóstica

Plan Diagnóstico y terapéutico

SE DA PRORROGA DE INCAPACIDAD POR 20 DIAS HASTA SEGUIR

09/10/2019 - 09:16

ANGELA PATRICIA MANCILLA - R.M. 1130623436 MEDICINA GENERAL

ANGELA PATRICIA MANCILLA - R.M. 1130623436 MEDICINA GENERAL

09/10/2019 09:16

"Los prestadores de servicios de salud pueden utilizar medios físicos o técnicos como computadoras y medios magneto-ópticos permitiendo la identificación del personal responsable de los datos consignados, mediante códigos, indicadores u otros medios que reemplacen la firma y sello de las historias en medios físicos, de forma que se establezca con exactitud quien realizó los registros, la hora y fecha del registro."

Firmado Electrónicamente

09/10/2019 09:18 ANGELA PATRICIA MANCILLA

Página 1 de 1

Paciente: QUINTERO MORALES DIEGO FERNANDO Tipo y Nro. ID: CC 1143949470
 Fecha Nacimiento: 08/06/1992 Edad: 27 años
 Estado civil: Desconocido Ocupación: PERSONAS QUE NO HAN DECLARADO
 Residencia: CR 119 27 D 877 CALI OCUPACION
 Fecha/Hora Ing.: 2019-10-08 07:11 Tel:
 Fecha/Hora Egr.: Vía Ingreso: Consulta Externa
 Acompañante paciente: Vía Egreso: Consulta Externa
 Responsable paciente: Tel:
 Corvenio: S.O.S CAPITACION CALYPSO Tel:

Sexo: Masculino
 Tipo de afiliado: Cotizante
 Parentesco:
 Parentesco:

Valoración MEDICINA GENERAL

Información General

Fecha de la consulta: 08/10/2019 Hora de la consulta: 07:55

Consulta de: primera vez

Fecha atención cita: 08/10/2019 Hora atención cita: 08:11

Motivo Consulta

"ME IBAN A OPERAR Y TENGO TOS"

ENFERMEDAD ACTUAL

PACIENTE MASCULINO DE 27 AÑOS DE EDAD, REFIERE CONSULTA POR CUADRO CLINICO DE 5 DIAS DE EVOLUCION DE TOS HUMEDA, EXPECTORACION VERDOSA, RINORREA HIALINA, SENSACION DE ESCURRIMIENTO POSTERIOR FETIDO, CEFALEA INTENSA, ODINOFAGIA, MALESTAR GENERAL, ALZAS TERMICAS NO CUANTIFICADAS QUE CEDEN A MANEJO CON ACETAMINOFEN. ULTIMA DOSIS HACE 3 HORAS. ANTECEDENTES PATOLOGICOS RUPTURA TRAUMATICA DE LIGAMENTO CRUZADO ANTERIOR, ESTABA PROGRAMADO PARA REPARO QUIRURGICO EL DIA DE HOY. FARMACOLOGICOS NIEGA, ALERGIAS NIEGA. QX FRACTURA RADIO IZQUIERDO, FAMILIARES MADRE HTA, CARDIOPATA.

SIGNOS VITALES

I.A.S. mmHg	I.A.D. mmHg	I.A.M. mmHg	F.C. pulsos/min	F.R. /min	I C	Peso Kg.	Talla cms.	IMC Kg/m2	SO2 %
120	80	93.3	70	16	36	81	165	29.75	99

Tasa de Filtración Glomerular

EXAMEN FÍSICO

Apariencia General: ALERTA. LUCE EN BUENAS CONDICIONES CON MALESTAR GENERAL. NO SIRS.
 ESCLERAS ANICTERICAS. CONJUNTIVAS ROSAS. MUCOSA ORAL HUMEDA.

RUIDOS CARDIACOS RÍTMICOS DE BUENA INTENSIDAD. NO SOPLOS.
 AMBOS CAMPOS PULMONARES BIEN VENTILADOS. NO SOBREGREGADOS.
 ABDOMEN SIMETRICO. BLANDO. DEPRESIBLE. NO DOLOR. NO MASAS.
 EXT. SIMETRICAS. NO EDEMAS. LLEVADO CAPILAR < 2 SEG.
 PIELE INTEGRAL. TURGENTE. NO RASH.

Otorrino: OORFARINGE ERITEMATOSA. OTOSCOPIA BILATERAL NORMAL. DOLOR A LA PERCUSION DE SENOS PARANASALES FRONTALES.

CURVA DE FRECUENCIA

Causa: Enfermedad General

Final: No aplica

Diagnósticos

Dx. Principal

J019-10 SINUSITIS AGUDA NO ESPECIFICADA

Tipo de Dx Principal: Impresión Diagnóstica

Plan Diagnóstico y terapéutico

PACIENTE CURSANDO CON SINUSITIS AGUDA. SE ENVIA MANEJO MEDICO SIMTOMATICO Y COBERTURA BACTERIANA CON AMOXICILINA. SE EXPLICA QUE DEBE COMENTAR LA CONSULTA DEL DIA DE HOY A ANESTESIOLOGO Y ORTOPEDISTA EN CARGO DE EVENTO QUIRURGICO PARA TOMA DE DECISION EN CUANTO A REALIZACION DE PROCEDIMIENTO. SE DAN RECOMENDACIONES GENERALES DE CUIDADO DE EXPOSICION A AIRES FRIOS, LAVADO FRECUENTE DE MANOS, LIMITAR EXPOSICION A POBLACIONES VULNERABLES, CONSULTAR POR URGENCIAS EN CASO DE TOS CON SANGRE, DIFICULTAD RESPIRATORIA O FIEBRE MAYOR DE 39 GRADOS QUE NO CEDE A MANEJO MEDICO ENVIADO

08/10/2019 - 08:11

ESTEFANIA OROZCO MORALES - R.M. 1143855012 MEDICINA GENERAL

Estefania Orozco Morales

Dra. Estefania Orozco Morales
 Medico General
 R.M. 1143855012

ESTEFANIA OROZCO MORALES - R.M. 1143855012 MEDICINA GENERAL

08/10/2019 08:11

"Los prestadores de servicios de salud pueden utilizar medios físicos o técnicos como computadoras y medios magneto-ópticos permitiendo la identificación del personal responsable de los datos consignados, mediante códigos, indicadores u otros medios que reemplacen la firma y sello de las historias en medios físicos."

Firmado Electrónicamente

08/10/2019 08:12 ESTEFANIA OROZCO

Página 1 de 2

29

CLINICA VERSALLES S.A.

NIT: 800048964

760010335901

Dirección: AV 5A NORTE No 23-46 , Teléfono: 6089990

Centro de Atención: SERVICIOS AMBULATORIOS

IMPRESIÓN HISTORIA CLÍNICA

Paciente: QUINTERO MORALES DIEGO FERNANDO Tipo y Nro. ID: CC 1143949470
Fecha Nacimiento: 06/06/1992 Edad: 27 años Sexo: Masculino
Estado civil: Desconocido Ocupación: PERSONAS QUE NO HAN DECLARADO Tipo de afiliado: Cotizante
Residencia: CR 119 27 D 877 CALI OCUPACION
Fecha/Hora Ing.: 2019-10-09 09:55 Tel:
Fecha/Hora Egr.: Via Ingreso: Consulta Externa
Acompañante paciente: Via Egreso: Consulta Externa
Responsable paciente: Tel:
Convenio: S.O.S CAPITACION CALYPSO Tel:

Valoración MEDICINA GENERAL

Información General

Fecha de la consulta: 09/10/2019 Hora de la consulta: 09:10

Fecha atención cita: 09/10/2019 Hora atención cita: 09:16 Consulta de : primera vez

Motivo Consulta

POR LA PRORROGA

ENFERMEDAD ACTUAL

PACIENTE REFIERE QUE AYER LO IBAN A OPERAR DE LA RODILLA PERO DESDE HACE 6 DIAS TINE RINOFARINGITIS , POR LO QUE AYER LE CANCELARON EL PROCEDIMIENTO TENIA PROGRAMADA EN RODILLA IZQUIERDA RECONSTRUCCION DE LIGAMENTO CRUZADO POSTERIOR + ESQUINA LATERAL DE RODILLA . VIENE POR PRORROGA DE INCAPACIDAD. AYER FUE VALORADO ACA EN ESTA SEDE Y SE INICIO MANEJO

SIGNOS VITALES

T.A.S. mmHg	T.A.D. mmHg	T.A.M. mmHg	F.C. pulsos/min	F.R. /min	I G	Peso Kg.	Talla cms.	IMC Kg/m2	SO2 %
120	80	93.3	85	20	36.5	81	165	29.75	99

Tasa de Filtración Glomerular

CURVA DE CRECIMIENTO

Causa Externa Enfermedad General

Finalidad de la Consulta No aplica

Diagnósticos

Dx. Principal	S836-10 ESGUINCES Y TORCEDURAS DE OTRAS PARTES Y LAS NO ESPECIFICADAS DE LA RODILLA	Tipo de Dx Principal: Impresión Diagnóstica
---------------	---	---

Plan Diagnóstico y terapéutico

SE DA PRORROGA DE INCAPACIDAD POR 20 DIAS HASTA SEGUIR

09/10/2019 - 09:16

ANGELA PATRICIA MANCILLA - R.M. 1130623436 MEDICINA GENERAL

ANGELA PATRICIA MANCILLA - R.M. 1130623436 MEDICINA GENERAL

09/10/2019 09:16

"Los prestadores de servicios de salud pueden utilizar medios físicos o técnicos como computadoras y medios magneto-ópticos permitiendo la identificación del personal responsable de los datos consignados, mediante códigos, indicadores u otros medios que reemplacen la firma y sello de las historias en medios físicos, de forma que se establezca con exactitud quien realizó los registros, la hora y fecha del registro."

Paciente: QUINTERO MORALES DIEGO FERNANDO Tipo y Nro. ID: CC 1143948470
Fecha Nacimiento: 05-06-1992 Edad: 27 años
Estado civil: Desconocido Ocupación: PERSONAS QUE NO HAN DECLARADO Sexo: Masculino
Residencia: CR 119 27 D 877 CALI Tipo de afiliado: Cotizante
Fecha Hora Ing.: 2019-09-07 11:37 Tel: 123
Fecha Hora Egr.: Via Ingreso: Consulta Externa
Acompañante paciente: Via Egreso: Consulta Externa
Responsable paciente: Tel:
Convenio: S.O.S CAPITACION CALYPSO Parentesco:
Parentesco:

Valoración MEDICINA GENERAL									
Información General									
Fecha de la consulta: 07-09-2019 Hora de la consulta: 12:38									
Fecha atención cita: 07-09-2019 Hora atención cita: 13:10 Consulta de: primera vez									
Motivo Consulta									
PARA PRORROGA DE INCAPACIDAD									
ENFERMEDAD ACTUAL									
PACIENTE MASCULINO DE 27 AÑOS DE EDAD QUIEN ACUDE A CONSULTA PARA PRORROGA DE INCAPACIDAD MEDICA. PACIENTE SUFRIÓ ACCIDENTE DE TRANSITO EN MOTO EL 28/04/2018 SUFRE FRACTURA RADIO DE MIEMBRO SUPERIOR IZQUIERDO Y LESION DE LIGAMENTO CRUZADO POSTERIOR Y ESCUINA LATERAL DE LA RODILLA. FUE OPERADO DEL RADIO IZQUIERDO EL DIA 29/04/18. NO FUE LLEVADO A CIRUGIA DE LA RODILLA DEL MISMO LADO PORQUE PRESENTO TOPE DE SQAT. POR LO CUAL INICIA MANEJO POR EPS. YA FUE VALORADO POR ORTOPEDISTA Y ANESTESIOLOGIA. SE ENCUENTRA A LA ESPERA DE TURNO QUIRURGICO. EL PACIENTE REFIERE PRESENTAR DOLOR EN RODILLA IZQUIERDA, QUE SE EXACERBA CON LOS MOVIMIENTOS. LIMITA FUNCIONALIDAD.									
SIGNOS VITALES									
T.A.S. mmHg	T.A.D. mmHg	T.A.M. mmHg	F.G. pulsos/min	F.R. /min	I C	Peso Kg.	Talla cms.	IMC Kg.m2	
120	80	93.3	80	20	36.5	81	168	28.7	
Tasa de Filtración Glomerular									
EXAMEN FISICO									
Apariencia General: APARENTES BUENAS CONDICIONES GENERALES. HIDRATADO. AFEBRIL. SIN SIRS. NO SIGNOS DE DIFICULTAD RESPIRATORIA									
Esfera Mental: PACIENTE ORIENTADO EN TIEMPO, LUGAR Y PERSONA									
Cabeza: NORMOCÉFALO									
Ojos: PUPILAS ISOCÓNICAS. NORMORREFLECTIVAS. ESCLERAS ANIGÉRICAS. CONJUNTIVA ROSADAS. NO OPACIDAD Córnea.									
Otorrino: MUCCOSAS HUMEDAS Y ROSADAS. NO ECZEMA. NO HEMORRAGIAS. NO MISTEYEA. MEMBRANA TIMPÁNICA ÍNTEGRA.									
Cuello: MÓVIL. NO SE PALPAN MASAS NI MEGALIAS. NO SE PALPAN ADENOPATIAS.									
Tórax Mamas: SIMÉTRICO. NORMOEXPANSIBLE. NO TIRAJES									
Corazón: RUIDOS CARDÍACOS RÍTMICOS. DE BUENA INTENSIDAD. NO SE AUSCULTAN SÓPLOS									
Pulmones: MURMULLO VESICULAR PRESENTE EN AMBOS CAMPOS PULMONARES. ADECUADA VENTILACIÓN. NO SE AUSCULTAN SOBREGREGADOS									
Abdomen: BLANDO. DEPRESIBLE. NO DOLOR A LA PALPACIÓN. NO SE PALPAN MASAS NI MEGALIAS									
Osteomuscular: RODILLA IZQUIERDA LIMITADA PARA LA FLEXIÓN ACTIVA Y PASIVA POR DOLOR. PERMITE FLEXIÓN DE PIERNA HASTA LOS 45 GRADOS. CAJON POSTERIOR POSITIVO GRADO III. ROTACIÓN EXTERNA AUMENTADA									
SNC: NO SE IDENTIFICA DÉFICIT MOTOR NI SENSITIVO.									
Piel y Anexos: NO SE IDENTIFICA DÉFICIT MOTOR NI SENSITIVO.									
CURVA DE CRECIMIENTO									
Causa Externa					Enfermedad General				
Finalidad de la Consulta					No aplica				
Diagnósticos									
Dx. Principal					Tipo de Dx Principal: Confirmado Repetido				
S835-10 ESQUINES Y TORCEDURAS QUE COMPROMETEN EL LIGAMENTO CRUZADO (ANTERIOR) (POSTERIOR) DE LA RODILLA									

Paciente: QUINTERO MORALES DIEGO FERNANDO

Nº ID: CC 1143949470

Comentarios Generales

RECUERDE SIEMPRE MANTENER UN ESTILO DE VIDA SALUDABLE, MANTENIÉNDOSE ACTIVO, REALICE EJERCICIO FÍSICO POR LO MENOS 150 MINUTOS SEMANALES, CUIDE LA ALIMENTACIÓN, MANTENGA UNA DIETA BALANCEADA, REDUZCA LA INGESTA DE GRASAS SATURADAS, AUMENTE EL CONSUMO DE FRUTAS Y VERDURAS DIARIO, MANTENGA UN PESO EQUILIBRADO, NO FUMAR.

07/09/2019 - 13:10

ROY ALEXANDER VILLOTA ESCOBAR - R.M. 1143859444 MEDICINA GENERAL

Plan Diagnóstico y terapéutico

PACIENTE MASCULINO QUIEN ACUDE A CONSULTA PARA PRORROGA DE INCAPACIDAD MÉDICA. PACIENTE SUFRIÓ ACCIDENTE DE TRÁNSITO EN MOTO EL 28/04/2018 SUPLE FRACATURA RADIO DE MIEMBRO SUPERIOR IZQUIERDO Y LESIÓN DE LIGAMENTO CRUZADO POSTERIOR Y ESQUIVA LATERAL DE LA RODILLA. FUE OPERADO DEL RADIO IZQUIERDO EL DÍA 29/04/18. NO FUE LLEVADO A CIRUGÍA DE LA RODILLA DEL MISMO LADO PORQUE PRESENTO TOPE DE SOAT. POR LO CUAL INICIA MANEJO POR EPS. YA FUE VALORADO POR ORTOPEDISTA Y ANESTESIOLOGÍA. SE ENCUENTRA A LA ESPERA DE TURNO QUIRÚRGICO. EL PACIENTE REFIERE PRESENTAR DOLOR EN RODILLA IZQUIERDA, QUE SE EXACERBA CON LOS MOVIMIENTOS, LIMITA FUNCIONALIDAD. AL EXAMEN FÍSICO CON CAMBIOS ANTERIORMENTE DESCRITOS. SE DA FÓRMULA DE ACETAMINOFEN Y PRORROGA DE INCAPACIDAD POR 30 DÍAS. CONTINUAR CON INDICACIONES PRESCRITAS POR ORTOPEDIA. SE DAN RECOMENDACIONES Y SIGNOS DE ALARMA.

07/09/2019 - 13:10

ROY ALEXANDER VILLOTA ESCOBAR - R.M. 1143859444 MEDICINA GENERAL

Explique los deberes y/o derechos del paciente

SOLICITAR AL EQUIPO MÉDICO Y DE DIAGNÓSTICO LA INFORMACIÓN NECESARIA PARA COMPRENDER Y AUTORIZAR LOS PROCEDIMIENTOS Y TRATAMIENTOS PROPUESTOS POR ELLOS.

TRATAR CON DIGNIDAD, RESPETO Y CONSIDERACIÓN AL PERSONAL HUMANO DE SALUD QUE LO ATIENDE.

07/09/2019 - 13:10

ROY ALEXANDER VILLOTA ESCOBAR - R.M. 1143859444 MEDICINA GENERAL



ROY ALEXANDER VILLOTA ESCOBAR - R.M. 1143859444 MEDICINA GENERAL

07/09/2019 13:10

Ordenes Ambulatorias

Nº Orden de Medicamentos: 3827279 Fecha Hora: 07/09/2019 - 13:11

Código	Descripción	Dosis	Frecuencia	Vía	Cantidad	Días Trat.	Indicaciones
20060	Acetaminofen tab 500mg tab. Comp 500 mg	1	8 Horas	Oral	90	30	

Indicaciones Generales

Profesional que Prescribe

VILLOTA ESCOBAR ROY ALEXANDER MEDICINA GENERAL

"Los prestadores de servicios de salud pueden utilizar medios físicos o técnicos como computadoras y medios magneto ópticos cumpliendo la identificación del personal responsable de los datos consignados, mediante códigos, indicadores u otros medios que reemplacen la firma y sello de las historias en medios físicos, de forma que se establezca con exactitud quien realizó los registros, la hora y fecha del registro."

CLINICA VERSALLES S.A.

NIT: 800048954 - 0

Dirección: AV 5A NORTE No 23-46

Teléfono: 6089990

Paciente: QUINTERO MORALES DIEGO FERNANDO

Cedula de Ciudadanía: 1143949470 de CALI

Sexo: Masculino

Residencia: CR 119 27 D 877

Convenio:

No Ingreso:

Fecha Nacimiento: 06/06/1992

Edad: 26 años

Tel: 123

Régimen:

Valoración de MEDICINA GENERAL

Información General

Fecha atención cita (dd/mm/aaaa): 14/05/2019

Consulta de control

Motivo Consulta

CONTROL MEDICO

Hora atención cita (hh:mm): 12:30

Enfermedad Actual

PACIENTE MASCULINO DE 26 AÑOS DE EDAD, OCUPACION: OFICIAL DE CONSTRUCCION, ANT DE ACCIDENTE DE TRANSITO (28 DE ABRIL 2018), ATENDIDO INICIALMENTE CLINICA COLOMBIA, CIRUGIA OSTEOSINTESIS RADIO IZQUIERO, SE VENCIO CUPO DEL SOAT Y QUEDO PENDIENTE CX DE LA RODILLA IZQUIERDA, EVALUADO POR ORTOPEDIA EN SOS CLINICA TEQUENDAMA 17 DE OCT DE 2019, FUE REINTEGRADO A SU TRABAJO CON RESTRICCIONES HASTA NOV 2018, SOLICITA RMN DE 25.ENERO 2019 LIGAMENTO CRUZADO ANTERIOR MUESTRA ALTERACION DIFUSA EN LA INTENSIDAD, PERDIDA DE LA MORFOLOGIA DE FIBRAS, Y ADELGAZAMIENTO PROXIMAL, RUPTURA PREVIA, LCP MUESTRA RUPTURA COMPLETA, HAY DERRAME ARTICULAR MODERADO, ES EVALUADO POR MED LABORAL, CON CONCEPTO DE REHABILITACION FAVORABLE, ULTIMA CITA CON ORTOPEDIA (4 DE ABRIL 2019) REFIERE LESION LCP Y ESQUINA LATERAL DE LA RODILLA, POR LO CUAL ESPECIALIDAD PROGRAMA RECONSTRUCCION DE LIG CRUZADO POSTERIOR MAS ESQUINA POSTERO LATERAL, INCAPACITADO HASTA EL DIA DE AYER.

Revisión Por Sistemas

Corazón:

RITMICO NO SOPLOS

Pulmones:

CAMPOS PULMONARES LIMPIOS

Abdomen:

NORAL NO OMEGALIAS

Genitourinario:
Osteomuscular:

RODILLA IZQUIERDA: AMA COMPLETOS, CAJON POSTERIOR POSITIVO GRADO III, AUMENTO DE LA ROTACION EXTERNA A 90.

SNC:

NO DEFICIT

Piel y Faneras:

NO EDEMAS, NO SIGNOS DE COMPROMISO VASCULAR PERIFERICO

Curva De Crecimiento

Causa Externa: Enfermedad General

Finalidad de la Consulta: No aplica

Dx. Principal: S835-10 ESGUINCES Y TORCEDURAS QUE COMPROMETEN EL LIGAMENTO CRUZADO (ANTERIOR) (POSTERIOR) DE LA RODILLA

Tipo de Dx Principal: Confirmado Repetido

Plan Diagnóstico y terapéutico:

RECOMENDACIONES GENERALES, BUENOS HABITOS DE VIDA IGUALES INDICACIONES PRESCRITAS POR ORTOPEDIA PENDIENTE CITA PARA PROGRAMACION DE CX ORTOPEDIA PRORROGA INCAPACIDAD POR 30 DIAS

14/05/2019 - 12:40

JOSE VICENTE RUANO MONTENEGRO - R.M. R.M. 008531/92 CC. 12988148 MEDICINA GENERAL

J. Vicente Ruano M. MD. MSc
Profesional Responsable Tarjeta Prof. 8531-92 MSP
Lic. SO.3646 IDSN

JOSE VICENTE RUANO MONTENEGRO - R.M. R.M. 008531/92 CC. 12988148 MEDICINA GENERAL

Fecha grabación: 14/05/2019 Hora grabación: 12:40



CLINICA VERSALLES S.A.
Medicina de Calidad al alcance de todos
NIT: 800048954-0
Av. 5A NORTE No. 23 - 45 Conmutador: 6809990

14164.0000000000

AUTORIZACION
FECHA DE EXPEDICION:

No. **14164**
6 5 2019

CLINICA VERSALLES CALI. Dirección: Av 5A Norte # 23N - 45 TEL: 6089990(PRESENTARSE PERSONALMENTE)

INFORMACION DEL AFILIADO

NOMBRE DEL PACIENTE:	DIEGO FERNANDO QUINTERO MORALES			TIPO DOC:	CC	IDENTIFICACION:	1143949470	EDAD:	26	AÑOS	
TIPO AFILIADO:	COT	NIVEL:	1	EPS:	SOS	VALIDACION:	0	REGIMEN:	0		
CONTRATACION Y/O CONVENIO:	S.O.S. P.A.F clinica versalles					SEDE:	CLINICA VERSALLES SAN MARCOS	RECOBRO:	0		
PROFESIONAL QUE SOLICITA:	COBO GALVIS FRANCISCO ANDRES					ESPECIALIDAD:	ORTOPEDIA TRAUMATOLOGO	DIAGNOSTICO:	S836	TIPO EVENTO:	0

SERVICIO AUTORIZADO

ORDEN No.:	14164	CUPS:	814503	RECONSTRUCCION DE LIGAMENTO CRUZADO POSTERIOR CON AUTOINJERTO O ALOINJERTO VIA ABIERTA	CANT:	1
------------	--------------	-------	---------------	--	-------	----------

OBSERVACIONES:

V.B DE AUDITORIA MEDICA, INCLUYE HONORARIOS MEDICOS INSUMOS POS, ANESTESIOLOGIA. VALORACION PREANESTESIA.
AYUDANTE, CONTROL PRE Y POST OX DERECHOS DE SALA, SUJETO AUDITORIA MEDICA.

VALOR A CANCELAR

COTIZANTE



CLINICA VERSALLES

AUTORIZACIONES

Vanessa Lizeth Escobar Lopez
VANESSA LIZETH ESCOBAR LOPEZ
AUXILIAR DE AUTORIZACIONES

FIRMA Y NUMERO DE IDENTIFICACION DEL USUARIO

ARA PRESENTARSE EN PROGRAMACIÓN DE CIRUGIA"
1 A 11:00 AM. LOS DÍAS L

Aprobado por: **DR. F.P.G.**
Jueves, 05 de enero de 1900

CLINICA VERSALLES S.A.

NIT: 800048954 - 0

Dirección: AV 5A NORTE No
23-46

Teléfono: 6089990

Paciente: QUINTERO MORALES DIEGO
FERNANDO

Cedula de Ciudadanía: 1143949470 de CALI

Sexo: Masculino

Convenio:

No Ingreso: No Cuenta: 0

Fecha Nacimiento: 06/06/1992
Edad: 26 años

Residencia: CR 119 27 D
877 Tel: 123

Régimen:

Valoración de MEDICINA GENERAL

Información General

Fecha atención cita (dd/mm/aaaa):
14/05/2019

Consulta de control

Motivo Consulta

CONTROL MEDICO

Enfermedad Actual

Hora atención cita (hh:mm): 12:30

PACIENTE MASCULINO DE 26 AÑOS DE EDAD, OCUPACION: OFICIAL DE CONSTRUCCION, ANT DE ACCIDENTE DE TRANSITO (28 DE ABRIL 2018), ATENDIDO INICIALMENTE CLINICA COLOMBIA, CIRUGIA OSTEOSINTESIS RADIO IZQUIERO, SE VENCIO CUPO DEL SOAT Y QUEDO PENDIENTE CX DE LA RODILLA IZQUIERDA, EVALUADO POR ORTOPEDIA EN SOS CLINICA TEQUENDAMA 17 DE OCT DE 2019, FUE REINTEGRADO A SU TRABAJO CON RESTRICCIONES HASTA NOV 2018, SOLICITA RMN DE 25.ENERO 2019 LIGAMENTO CRUZADO ANTERIOR MUESTRA ALTERACION DIFUSA EN LA INTENSIDAD, PERDIDA DE LA MORFOLOGIA DE FIBRAS, Y ADELGAZAMIENTO PROXIMAL, RUPTURA PREVIA, LCP MUESTRA RUPTURA COMPLETA, HAY DERRAME ARTICULAR MODERADO. ES EVALUADO POR MED ORTOPEDIA (4 DE ABRIL 2019) REFIERE LESION LCP Y ESQUINA LATERAL DE LA RODILLA, POR LO CUAL ESPECIALIDAD PROGRAMA RECONSTRUCCION DE LIG CRUZADO POSTERIOR MAS ESQUINA POSTERO LATERAL, INCAPACITADO HASTA EL DIA DE AYER.

Revisión Por Sistemas

Corazón:

RITMICO NO SOPLOS

Pulmones:

CAMPOS PULMONARES LIMPIOS

Abdomen:

NORAL NO OMEGALIAS

Genitourinario:

Osteomuscular:

RODILLA IZQUIERDA: AMA COMPLETOS, CAJON POSTERIOR POSITIVO GRADO III, AUMENTO DE LA ROTACION EXTERNA A 90.

SNC:

NO DEFICIT

Piel y Faneras:

NO EDEMAS, NO SIGNOS DE COMPROMISO VASCULAR PERIFERICO

Curva De Crecimiento

Causa Externa: Enfermedad General

Finalidad de la Consulta: No aplica

Dx. Principal S835-10 ESGUINES Y TORCEDURAS QUE COMPROMETEN EL LIGAMENTO CRUZADO (ANTERIOR) (POSTERIOR) DE LA RODILLA

Tipo de Dx Principal: Confirmado Repetido

Plan Diagnóstico y terapéutico:

RECOMENDACIONES GENERALES, BUENOS HABITOS DE VIDA IGUALES INDICACIONES PRESCRITAS POR ORTOPEDIA

PENDIENTE CITA PARA PROGRAMACION DE CX ORTOPEDIA

PRORROGA INCAPACIDAD POR 30 DIAS

14/05/2019 - 12:40

JOSE VICENTE RUANO MONTENEGRO - R.M. R.M. 008531/92 CC. 12988148 MEDICINA GENERAL

J. Vicente Ruano M. MD, MSc

Tarjeta Prof. 8531-92 MSP

Lic. SO.3646 IDSN

Profesional Responsable

JOSE VICENTE RUANO MONTENEGRO - R.M. R.M. 008531/92 CC. 12988148 MEDICINA GENERAL

Fecha grabación: 14/05/2019

Hora grabación: 12:40

No refiere ninguno

Estado General
Órganos de los sentidos
Cabeza y Cuello
Sistema respiratorio
Tórax y Mamas
Sistema Cardiovascular
Sistema Digestivo
Sistema Urinario
Sistema Reproductor
Sistema Nervioso
Aparato Locomotor
Hematológico
Psiquiátrico
Piel y Faneras

Signos Vitales

T.A.S. 120.00 mmHg T.A.D. 80.00 mmHg T.A.M. 93.30 mmHg
F.C. 70.00 pulsos/min F.R. 16.00 /min Peso 81.00 Kg.

Tasa de Filtración Glomerular
Peso: Creatinina Sérica: TFG: mL/min

Examen Físico

Apariencia General:

BUEN ESTADO GENERAL

Esfera Mental:

ALERTA

Cabeza:

NORMAL

Ojos:

NORMAL CONJUNTIVAS NORMALES

Otorrino:

NORMAL CAE NORMAL

Cuello:

NORMAL NO ADENOPATIAS

Tórax Mamas:

CLINICA VERSALLES S.A.

NIT: 800048954

AV 5A NORTE No 23-46

Tels: 6089990

INCAPACIDAD MÉDICA					
NOMBRES-APELLIDOS	QUINTERO MORALES DIEGO FERNANDO	1143949470	EDAD:	26	SEXO: Masculino
CENTRO DE ATENCIÓN	SEDE SAN MARCOS	VIA INGRESO:		Consulta Externa	
TIPO AFILIADO	Cotizante	RESPONSABLE:		S.O.S CAPITACION CALYPSO	
DATOS DE HISTORIA CLÍNICA					
Dx Principal	ESGUINCES Y TORCEDURAS QUE COMPROMETEN EL LIGAMENTO CRUZADO (ANTERIOR) (POSTERIOR) DE LA RODILLA				
DATOS DE INCAPACIDAD					
Consecutivo	418714				
Tipo Incapacidad	Enfermedad general			Prórroga	SI
Fecha Inicio Incapacidad	2019-05-14	Fecha Fin Incapacidad	2019-06-12	Días de Incapacidad	30
Observaciones					
Profesional Responsable	  J. Vicente Ruano M. MD. MsC Tarjeta Prof. 8531-92 MSP Lic. SO.3646 IDSN 				

RESULTADOS DE EXÁMENES



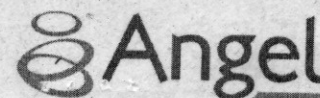

MIEMBRO DEL GRUPO SYNLAB

NOMBRE: Sr.DIEGO FERNANDO QUINTERO MORALES
DOCUMENTO: CC.1143949470 H.C 1143949470
EMPRESA: CLINICA VERSALLES S.O.S. CAPITADOS/ SE
DOCTOR: NO DISPONIBLE

REFERENCIA: 32159198
FECHA ATN: 25.Abr.2019 09:39:39
SEDE: VERSALLES SAN MARC
EDAD-SEXO: 26 Años - Masculino

COAGULACION

ESTUDIO	RESULTADO	VALORES DE REFERENCIA
---------	-----------	-----------------------

TIEMPO DE PROTROMBINA -TP-

TIEMPO DE PROTROMBINA PACIENTE	13.3	Seg	11.7 - 15.3 Seg
Tiempo de Protrombina Control Normal:	13.0	Seg	

INR (International Normalized Ratio) 1.03
Profilaxis de trombosis venosa profunda: 1.5 - 2.0 "
Profilaxis de tromboembolismo pulmonar: 2.0 - 2.5 "
Prótesis valvulares izquierdas: 2.5 - 3.0 "
Prótesis valvulares derechas: 3.0 - 4.0 "

NOTA: No se recomienda realizar seguimiento de los pacientes en laboratorios diferentes, ya que tanto los valores de ISI (Índice de Sensibilidad Internacional) de los reactivos empleado como los del control normal que son establecidos en cada institución, inciden de manera importante en los resultados de INR del paciente y su comparación puede mostrar diferencias clínicamente significativas, que no necesariamente reflejan la situación real del paciente.

NOTA: Cambio de metodología a partir de 15 de Junio de 2018

Técnica: Cronométrica

Analizado por,

DEYANIRA SANCHEZ GELVEZ
BACTERIOLOGA T.P:07053106

Copiado: UIA

Fecha de Validación: 25/Abr/2019 17:16

*La interpretación de este y todo examen corresponde exclusivamente al médico- [Página 1]

Con el respaldo científico de Laboratorio Angel
SYNLAB Colombia - Regional Suroccidente - Av. 2 Norte No. 22N-19 Cali - Valle del Cauca
+57 (2) 660 7070 serviciente@angel.com.co www.angel.com.co / www.synlab.com

RESULTADOS DE EXÁMENES



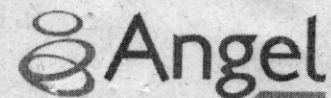

MIEMBRO DEL GRUPO SYNLAB

NOMBRE: Sr.DIEGO FERNANDO QUINTERO MORALES
DOCUMENTO: CC.1143949470 H.C 1143949470
EMPRESA: CLINICA VERSALLES S.O.S. CAPITADOS/ SE
DOCTOR: NO DISPONIBLE

REFERENCIA: 32159198
FECHA ATN: 25.Abr.2019 09:39:39
SEDE: VERSALLES SAN MARC
EDAD-SEXO: 26 Años - Masculino

HEMATOLOGIA

ESTUDIO	RESULTADO	VALOR DE REFERENCIA
HEMOGRAMA AUTOMATIZADO IV		
PARAMETROS LEUCOCITARIOS		
Leucocitos	8.09 x10 ³ /uL	3.7 - 10.1
%Neutrófilos	56.4 %	39.3 - 73.7
%Linfocitos	34.0 %	18.0 - 48.3
%Monocitos	6.93 %	0 - 10.0
%Eosinófilos	1.90 %	0 - 7
%Basófilos	0.70 %	0 - 1
Recuento Diferencial absoluto:		
#Neutrófilos	4.57 x10 ³ /uL	1.63 - 6.96
#Linfocitos	2.75 x10 ³ /uL	1.09 - 2.99
#Monocitos	0.56 x10 ³ /uL	0.3 - 0.9
#Eosinófilos	0.15 x10 ³ /uL	0 - 0.5
#Basófilos	0.06 x10 ³ /uL	0 - 0.2
PARAMETROS ERITROCITARIOS		
Eritrocitos	5.52 x10 ⁶ /uL	4.06 - 4.69
Hemoglobina	15.7 g/dl	11.7 - 18
Hematocrito	47.8 %	37.7 - 53.7
Volumen Corpuscular Medio (MCV)	86.7 fL	79.0 - 101.0
Hemoglobina Corpuscular Media (MCH)	28.5 pg	26.0 - 35.0
Concentración Media de Hemoglobina Corpuscular (CHCM)	32.9 g/dl	31.0 - 37.0
Ancho de Distribución Eritrocitaria (RDW)	13.0 %	11.5 - 14.5
PARAMETROS PLAQUETARIOS		
Recuento de Plaquetas (PLT)	286 x10 ³ /uL	150 - 450
Volumen Plaquetario Medio (MPV)	7.68 fL	4.5 - 10.0
<i>Técnica: MAPSS</i>		

Analizado por,

DARLY SABRINA DIAZ MARTINEZ
BACTERIOLOGO DE PROCESO T.P:10414

Copiado: DSDM * En caso de requerir el histograma, favor comunicarse con el Laboratorio. *

Fecha de Validación: 25/Abr/2019 17:01

* La interpretación de este y todo examen corresponde exclusivamente al médico- [Página 3]



CLINICA VERSALLES

Lugar y Fecha: 4/Abril/19

Nombre del paciente: Diego Quintero

Documento de Identificación: 1143949470

Particular ☐ Prepago ☐ EPS ☐ Capitación ☐

Enfermedad: SUS Historia Clínica:

Diagnóstico:

R/

VS
Fraseo J. A. L. C.
2-may/19

OK.

Reconstrucción de lig. Cruzados Posteriores
+ Esquema Postoperatorio
(Circunferencia ALTA COMPLEJIDAD)

Sr/- Tornillos brio + 6
- S202 Terdin

QUIRÓFANO S HORAS 16

Francisco Andrés Pardo G.
ORTOPEDIA Y TRAUMATOLOGÍA
HOMBRO Y RODILLA
C. 466 981 44 780285

702743

Av. 5A Norte No. 23 - 46 y 57 PBX. 608 4343 FAX: 608 9925 Cali - Colombia

2.168.1.17:8080/scsone/valoracionConsulta/valoracion.do?

CLINICA VERSALLES S.A.

NIT: 800048954 - 0

Dirección: AV 5A NORTE No 23-46

Teléfono: 6089990

6
4

Paciente: QUINTERO MORALES DIEGO FERNANDO

Cédula de Ciudadanía: 1143949470 de CALI

No Ingreso: 3192060

Fecha Nacimiento: 05/05/1982

No Cuenta: 3334348

NOMBRE: DIEGO QUINTERO MORALES		IDENTIFICACION: CC 1143949470		HC: 1143949470	EDAD: 27 Años	SEXO: M
FECHA DE NACIMIENTO: 6/6/1992		RESIDENCIA: CR 119 27D 877		TELEFONO: 4223796	VALLE DEL CAUCA-CALI	
ZONA RESIDENCIAL: URBANA		ESTADO CIVIL:		OCUPACION:		
DIR. TRABAJO:		TEL. TRABAJO:		GRUPO SANGUINEO: - FACTOR RH:		
FECHA INGRESO: 7/3/2019 - 13:42:44		FECHA EGRESO: 12/6/2019		CAMA:		
DEPARTAMENTO: 19 - CONSULTA EXTERNA USEE		EN CASO DE ACCIDENTE AVISAR A: TEL.:				
CLIENTE: SERVICIO OCCIDENTAL DE SALUD S.A. - S.O.S.		PLAN: P.O.S.		TIPO AFILIADO: COTIZANTE		
IPS: DEPENDENCIA TECNICA		DIRECCION: Sede Nacional		TELEFONO IPS:		

FECHA	MOTIVOS DE CONSULTA Y ENFERMEDAD ACTUAL	
2019-06-12	08:29	mtabaa02 - ANA CAROLINA BENITEZ ARBOLEDA MOTIVO DE CONSULTA : Revisión por unidad de medicina del trabajo para Seguimiento incapacidad continua prolongada. ENFERMEDAD ACTUAL : Datos de identificación: 1143949470 DIEGO FERNANDO QUINTERO MORALES, 27 años, dirección calle 119 # 27 D 87 Batio L as orquídeas, escolaridad bachiller, unión libre, hija de 5 años, Empresa: SERVICIOS INTEGRADOS Cargo: oficial de construcción en misión para Jaramillo Mora (reubicado como operador de aseo en centro comercial) AFP: Colindos ARL; positiva EPS: S.O.S IPS: PRIMARIA Clínica Versailles San Marcos. Diestro. En Aplicativos: ***SALUD: CRH 19/10/2018 CRH F *** SOA: 326 días al 12/05/2019 Paciente con incapacidad prolongada por lesión de ligamento cruzado posterior más es quina posterior lateral, el ortopedista tratante Francisco Andrés Cobo Galvis le da orden de cirugía reconstrucción de lig amento cruzado posterior, evaluado por anestesiología el 23 de mayo, le indican estar preparado para llamado hasta el 23 de junio. Fondo de pensiones está haciendo pagos de incapacidades.

ANTECEDENTES	SI	No	Detalle
ANTECEDENTES GINECOBISTRICOS			

CLINICA VERSALLES S.A.

NIT - 890048954

Dir: AV 5A NORTE No 23-46 - Tel: 60899990

760010335901

ORDENES AMBULATORIAS DE SERVICIOS

Paciente: DIEGO FERNANDO QUINTERO MORALES, CC 1143949470, Edad: 26 años, Tel: 3192060
Lugar de Prescripción: SERVICIOS AMBULATORIOS Ingreso: 3192060
Convenio: S.O.S CAPITACION CALYPSO Tipo Afiliado: Cotizante
Fecha Orden: 04/04/2019
Cuenta: 3334348
Categoría: CATEGORIA 1

Ordenes							
Nro. Orden	Descripción			Dx	POS	Cantidad	Ind
3583671	890202 - CONSULTA DE PRIMERA VEZ POR OTRAS ESPECIALIDADES MEDICAS (ISS 890202/SOAT 39143)			S836 - 10	SI	1	
Otros							
Nro. Orden	Descripción					Dx	
3583671	ANESTESIA PREOX					S836 - 10	

Observaciones:

Francisco Andres Cobo Galvis

FRANCISCO ANDRES COBO GALVIS - 760265 CC 94455981 , ORTOPEdia Y TRAUMATOLOGIA

Impresión: 04/04/2019 8.13 AM

Copia
FRANCISCO ANDRES COBO GALVIS

CLINICA VERSALLES S.A.

NIT: 800048954 - 0

Dirección: AV 5A NORTE No 23-46

Teléfono: 6089990

Paciente: QUINTERO MORALES DIEGO FERNANDO

Cedula de Ciudadanía: 1143949470 de CALI

Sexo: Masculino

Convenio:

Valoración de MEDICINA GENERAL

Información General

Fecha atención cita (dd/mm/aaaa): 06/03/2019

Hora atención cita (hh:mm): 17:20

Consulta de control

No Ingreso: No Cuenta: 0
Fecha Nacimiento: 06/06/1992
Residencia: CR 119 27 D 877
Regimen: Tel: null

Motivo Consulta

YO TUVE UN ACCIDENTE DE TRANSITO EL AÑO PASADO

Enfermedad Actual

PACIENTE DE 26 AÑOS DE EDAD QUIEN CONSULTA PR QUE HACE UN AÑO TUVO UN ACCIDENTE DE TRANSITO, ATENDIDO INICIALMENTE CLINICA COLOMBIA, CIRUGIA OSTEOSINTESIS RADIO IZQUIERO, PENDIENTE CX DE LA RODILLA IZQUIERA, PERO SE LE TERMINO LA COBERTURA SOAT, LUEGO PASO POR EPS ESTABA EN IPS CALIPSO. ULTIMA CONSULTA CON ORTOPEDIA, HASTA EL 23 DE ENERO, TENIA RESTRICCIONES LABORALES, LE REALIZARON RMN, ESTUVO INCAPACITADO INICIALMENT 220 DIAS, RMN, LIGAMENTO CRUZADO ANTERIOR MUESTRA ALTERACION DIFUSA EN LA INTENSIDAD, PERDIDA DE LA MORFOLOGIA DE FIBRAS, Y ADELGAZAMIENTO PROXIMAL, RUPTURA PREVIA. elligamento CRUZADO POSTERIOR, MUESTRA RUPTURA COMPLETA, HAY DERRAME ARTICULAR MODERADO

Revisión Por Sistemas

No refiere ninguno

IDEM

Estado General

Organos de los sentidos

Cabeza y Cuello

Sistema respiratorio

Tórax y Mamas

Sistema Cardiovascular
Sistema Digestivo
Sistema Urinario
Sistema Reprodutor
Sistema Nervioso
Aparato Locomotor
Hematológico
Psiquiátrico
Piel y Faneras

Signos Vitales

T.A.S.	124.00 mmHg	T.A.D.	72.00 mmHg	T.A.M.	89.30 mmHg
F.C.	82.00 pulsos/min	F.R.	18.00 /min	TFG:	ml/min
Peso:	Tasa de Filtración Glomerular				
Creatinina Sérica:					

Examen Físico

Apariencia General:
ALERTA , COLABORADOR, MARCHA ANTALGICA

ORIENTADO
NORMAL
OJOS:
OTORRINO:
CUELLO:
TÓRAX MAMAS:
CORAZÓN:
PULMONES:
ABDOMEN:

ENOFTALMOS PUPILAS NORMOREACTIVOS
MUCOSAS HUMEDAS, FARINGE NORMLA

NO MASAS

NORMOEXPANSIBLE

RITMICO NO SOPLOS

BIEN VENTILADOS

DEPRESIBLE

<http://192.168.1.17:8080/scsone/valoracionCons...>

Gentourinario:
Osteomuscular:
POSITIVO
DOLR EN REGION ANTERIOR DE LA RODILLA IZQUIERDA, CAJON INSINUADO, BOSTEZO LATERAL STEIMAN
SNC:

NO FOCALIZACIONK

Piel y Faneras:

Curva De Crecimiento

Causa Externa: Accidente de Tránsito

Finalidad de la Consulta: No aplica

Dx. Principal S800-10 CONTUSION DE LA RODILLA

Tipo de Dx Principal: Impresión Diagnóstica

Dx.

Relacionados

Diagnóstico relacionado No. 1

M242-10 TRASTORNO DEL LIGAMENTO

Plan Diagnóstico y terapéutico:

PACIENTE REUBICADO, ANTECEDENET DE TRAUMA POR ACCIDENTE DE TRANSITO SOAT FINIQUITADO, VIENE EN MANEJO CON ORTOPEDIA, ULTIMA CITA EN IPS CALIPSO EL 23 DE ENERO TRAE RMN QUE MUESTRA RUPTURA CRUZADO POSTERIOR, LLEGA CON DOLOR SE ENVIA ANALGESICO Y SE INCAPACITA POR 10 DIAS

06/03/2019 - 17:35

CARLOS GUILLERMO BERON VENTIMILLA - R.M. R.M. 76-2160 CC. 16759453 MEDICINA GENERAL

06/03/19 17:37

5 de 6

<http://192.168.1.17:8080/scsone/valoracionCons...>

Comentarios Generales:

COBERTURA SOAT FINIQUITADA

06/03/2019 - 17:35

CARLOS GUILLERMO BERON VENTIMILLA - R.M. R.M. 76-2160 CC. 16759453 MEDICINA GENERAL

Profesional Responsable



CARLOS GUILLERMO BERON VENTIMILLA - R.M. R.M. 76-2160 CC. 16759453 MEDICINA GENERAL

Fecha grabación: 06/03/2019

Hora grabación: 17:35

CLINICA VERSALLES S.A.

NIT: 800048954 - 0

Dirección: AV 5A NORTE NO
23-46

Teléfono: 6089990

Paciente: QUINTERO MORALES DIEGO
FERNANDO

No Ingreso:

No Cuenta: 0

Cedula de Ciudadania: 1143949470 de CALI

Fecha Nacimiento:
06/06/1992

Edad: 26
años

Sexo: Masculino

Residencia: CR 119 27 D
877

Tel: 4223796

Convenio:

Régimen:

Valoración de MEDICINA GENERAL

Información General

Fecha atención cita (dd/mm/aaaa):
27/03/2019

Hora atención cita (hh:mm): 10:54

Consulta de control

Motivo Consulta

CONTROL MEDICO

Enfermedad Actual

PACIENTE MASCULINO DE 26 AÑOS DE EDAD, OCUPACION: OFICIAL DE CONSTRUCCION, ANT DE ACCIDENTE DE TRANSITO (28 DE ABRIL 2018), ATENDIDO INICIALMENTE CLINICA COLOMBIA, CIRUGIA OSTEOSINTESIS RADIO IZQUIERO, SE VENICIO CUPO DEL SOAT Y QUEDO PENDIENTE CX DE LA RODILLA IZQUIERDA, EVALUADO POR ORTOPEdia EN SOS CLINICA TEQUENDAMA 17 DE OCT DE 2019, FUE REINTEGRADO A SU TRABAJO CON RESTRICCIONES HASTA NOV 2018, SOLICITA RMN DE 25.ENERO 2019 LIGAMENTO CRUZADO ANTERIOR MUESTRA ALTERACION DIFUSA EN LA INTENSIDAD, PERDIDA DE LA MORFOLOGIA DE FIBRAS, Y ADELGAZAMIENTO PROXIMAL, RUPTURA PREVIA., LCP MUESTRA RUPTURA COMPLETA, HAY DERRAME ARTICULAR MODERADO. ES EVALUADO POR MED LABORAL, CON CONCEPTO DE REHABILITACION FAVORABLE, TIENE ORDEN DE CONTROL CON ORTOPEdia

Revisión Por Sistemas

Estado General

No refiere ninguno ☐

Órganos de los
sentidos

Cabeza y Cuello

Sistema respiratorio

Tórax y Mamas

Sistema

Cardiovascular

Sistema Digestivo

Sistema Urinario

Sistema Reproductor

Sistema Nervioso

SECUELAS DE TRAUMA MSI LESION NERVIIO RADIAL TIENE
CITA FISIATRIA.

Aparato Locomotor

Hematológico

Psiquiátrico

Piel y Faneras

Signos Vitales

T.A.S. 120.00 mmHg T.A.D.

80.00 mmHg T.A.M.

93.30 mmHg

F.C. 70.00
pulsos/min

F.R.

16.00 /min

Peso

80.00 Kg.

Tasa de Filtración Glomerular

Peso: Creatinina Sérica:

TFG:

mL/min

Examen Físico

Apariencia General:

BUEN ESTADO GENERAL

Esfera Mental:

ALERTA ACTIVO

Cabeza:

NORMAL

Ojos:

Otorrino:

Cuello:

NORMAL

Tórax Mamas:

Corazón:

RITMICO NO SOPLOS

Pulmones:

CAMPOS PULONARES LIMPIOS

Abdomen:

NORMAL

Genitourinario:

Osteomuscular:

MARCHA DISBASICA, FERULA DE RODILLA DE RODILLA IZQUIERDA DOLOR A LA FLEJOEXTENSION

SNC:

NO DEFICIT

Piel y Faneras:

NO EDEMAS

Curva De Crecimiento

Causa Externa: Enfermedad General

Finalidad de la Consulta: No aplica

Dx. Principal S835-10 ESGUINCES Y TORCEDURAS QUE COMPROMETEN EL LIGAMENTO CRUZADO (ANTERIOR) (POSTERIOR) DE LA RODILLA

Tipo de Dx Principal: Confirmado Repetido

Plan Diagnóstico y terapéutico:

VALORACION POR ARTROSCOPIA

INCAPACIDAD POR 15 DIAS PRORROGA

27/03/2019 - 11:09

JOSE VICENTE RUANO MONTENEGRO - R.M. R.M. 008531/92 CC. 12988148 MEDICINA GENERAL

J. Vicente Ruano M. MD. MSc

Tarjeta Prof. 8531-92 MSP

Lic. SO.3646 IDSN

JOSE VICENTE RUANO MONTENEGRO - R.M. R.M. 008531/92 CC. 12988148 MEDICINA GENERAL

Hora grabación: 11:09

Fecha grabación: 27/03/2019

Paciente : DIEGO FERNANDO QUINTERO MORALES
Identificación : CC - 1143949470
Especialidad : U.T. Atención Prioritaria
Ubicación : Comfandi-Alameda
Fec. Registro : 25.02.2019
Aseguradora : DEUDOR CAPITACION
Fec. Nac. : 06.06.1992
Edad/Sexo : 26 a / M
Fecha Adm. : 25.02.2019
Cama/Epis. : / 24869928
Hora Reg. : 15:43:35

Causa Externa
Finalidad de la Consulta : Enfermedad General

Enfermedad General : No Aplica

Motivo de Consulta

"Me duele la rodilla"

Enfermedad Actual

: Paciente con gonalgia izquierda de larga data. Consultó la semana pasada por exacerbación del dolor se dio manejo con metocarbamol y naproxeno con mejoría parcial. Paciente consulta por persistir sintomático. Paciente ya conocido por ortopedia, con RMN de 25/Enero/2019 que reporta cicatriz en ligamento cruzado anterior y posterior con ruptura completa.

Revisión Por Sistemas

Cabeza y Craneo : No lo refiere

Ojos : No lo refiere

Otorrinolaringología : No lo refiere

Cuello : No lo refiere

Torax : No lo refiere

Cardiaco : No lo refiere

Pulmonar : No lo refiere

Digestivo : No lo refiere

Genitourinario : No lo refiere

Sist. Nerv. Central : No lo refiere

Piel : No lo refiere

Extremidades : Lo referido

Otros : No lo refiere

Signos Vitales de Ingreso Vivo

Temperatura : 36.0 °C

Presión arterial : 118 / 72 mm Hg

Frec. Cardíaca : 82 x min

Frec. Respiratoria : 18 x min

Sat con O2 : 99.0 %

JMC : 29.017

Per. Abd. : 79.0

Peso : 79.0 Kg

%

cm

kg/m2

Sat sin O2 : 99.0 %

SC (m2) : 1.91

Talla : 1.65 mtrs

Per. Cefálico : 7.5 cm

Examen Físico

Estado de Conciencia : Alerta

Estado Respiratorio : Normal

Estado de Hidratación : Ausencia de Deshidratación

Estado General : Bueno

Hallazgos

Cabeza y Craneo : Normoconfigurada

Ojos

ORL

Boca

: Húmeda, sin lesiones

: Mucosa sin eritema, sin exudado, ni escurecimiento posterior, no se observan lesiones.

: Pupilas isocóricas, reactivas a la luz

Paciente : DIEGO FERNANDO QUINTERO MORALES
Identificación : CC - 1143949470
Especialidad : U.T. Atención Prioritaria
Ubicación : Comfandi-Alameda
Fec. Registro : 21.02.2019
Aseguradora : DEUDOR CAPITACION
Causa Externa : Enfermedad General
Finalidad de la Consulta : No Aplica

Fec Nac. : 06.06.1992
Edad/Sexo : 26 a / M
Fecha Adm. : 21.02.2019
Cama/Epis. : / 24835620
Hora Reg. : 07:18:28

Motivo de Consulta : DOLOR EN RODILLA
Enfermedad Actual : paciente con antecedente de accidente de tránsito el pasado 28 de abril de 2018 con lesión del ligamento cruzado anterior y posterior de la rodilla izquierda lesión meniscal de ese lado + fractura de radio izquierdo manejo quirúrgico de la fractura del radio izquierdo supera topes y esta en el momento en manejo por eps. CONSULT EL DIA DDE HOY POR QUE HACE 2 DIAS AUMENTO DE DOLOR EN REGION MEDIAL DE RODILLA, NIEGA TRAUMA NIEGA SOBRESFUERZO NIEGA FIEBRE, NIEGA OTRA SINTOMATOLOGIA, EN EL MOMENTO NO ESTA TOMANDO MEDICAMENTO, REFIERE SE LE TERMINO ACETAMINOFEN Y TRAMADOL. TIENE NOTA DE ORTOPEDIA DEL DIA 23.01.2019 DR. JAIME VIVAS : "REINTEGRAR LABORAL EVITAR MANEJO DE PESOS O ALTURAS" TRAE NOTA DE MEDICO LABORAL DE LA EMPRESA PRE REINTEGRO DEL DIA 24.01.2019 DA RECOMENDACIONES PARA LOS 2 SIGUIENTES MESES DE PUEDE CARGAR PESO HASTA 5 KG, EVITAR FUNCIONES LABORALES DE HALAR O EMPUJAR, EVITAR DESPLAZAMIENTOS DE MAS DE 15 MIN PERMITIR CAMBIOS DE POSICION DE SENTADO A DE PIE, EVITAR SUBIR Y BAJAR ESCALERA 2 VECES POR JORNADA LABORAL EVITAR FUNCION LABORAL DE RODILLAS O ACUCILLADO. TIENE PENDIENTE CITA POR MEDICINA LABORAL EL 7 DE MARZO DE 2019, Y CITA CON ORTOPEDIA PENDIENTE POR ASIGNACION CON RESONANCIA CONTROL

Revisión Por Sistemas

Cabeza y Craneo : NO REFIERE SINTOMAS
Ojos : NO REFIERE SINTOMAS
Otorrinolaringología : NO REFIERE SINTOMAS
Cuello : NO REFIERE SINTOMAS
Torax : NO REFIERE SINTOMAS
Cardiaco : NO REFIERE SINTOMAS
Pulmonar : NO REFIERE SINTOMAS
Digestivo : NO REFIERE SINTOMAS
Genitourinario : NO REFIERE SINTOMAS
Sist. Nerv. Central : NO REFIERE SINTOMAS
Piel : NO REFIERE SINTOMAS
Extremidades : DOLOR EN RODILLA IZQUIERDA
Otros : NO REFIERE SINTOMAS

Signos Vitales de Ingreso Vivo

Temperatura : 36,0 °C
Presión arterial : 110 / 60 mm Hg
Frec. Cardíaca : 80 x min
Frec. Respiratoria : 16 x min

Peso : 79,4 Kg
Per. Abd. : cm
IMC : 29,164 Kg/m²

Sat con O2 : %
Sat sin O2 : %
Talla : 1,65 mtrs
SC (m2) : 1,92
Per. Cefálico : cm

Examen Físico
Estado de Conciencia : Alerta
Estado Respiratorio : Normal
Estado de Hidratación : Ausencia de Deshidratación



HISTORIA CLINICA

NOMBRE: DIEGO QUINTERO MORALES
FECHA DE NACIMIENTO: 6/6/1992
ZONA RESIDENCIAL: URBANA
DIR. TRABAJO:
FECHA INGRESO: 7/2/2019 - 08:39:31
DEPARTAMENTO: 19 - CONSULTA EXTERNA USSE CALI
CLIENTE: SERVICIO OCCIDENTAL DE SALUD S.A. - S.O.S
IPS: DEPENDENCIA TECNICA
DIRECCION: Sede Nacional
PLAN: P.O.S
EN CASO DE ACCIDENTE: AVISAR A TEL
FECHA EGRESO: 7/3/2019 - 13:17:52
TEL. TRABAJO:
ESTADO CIVIL:
RESIDENCIA: CR 119 27D 877
TELÉFONO: VALLE DEL CAUCA- 4223796
CALLE: CALI
GRUPO SANGUINEO: - FACTOR RH
CAMA:
TIPPO AFILIADO: COTIZANTE
TELÉFONO: IPS

FECHA

13:08 mtaba02 - ANA CAROLINA BENITEZ ARBOLEDA

MOTIVO DE CONSULTA:

Revisión por unidad de medicina del trabajo para Seguimiento incapacidad continua prolongada

ENFERMEDAD ACTUAL:

Datos de identificación: 1143949470 DIEGO FERNANDO QUINTERO MORALES, 26 años, dirección calle 119 # 27 D 87 Barrio L as orquideas, escolaridad bachiller, unión libre, hija de 5 años, Empresa: SERVICIOS INTEGRALES (Cargo: oficial de construcción en misión para Jaramillo Mora (reubicado como operario de asco en centro comercial) AFP: colfondos ARL positiva EPS: S.O.S IPS: PRIMARIA Clínica Versalles San Marcos (Diagnóstico: En Aplicativos: ***SALUD) CRH 19/10/2018 CRH F *** SOA: 257 días al 23/01/2019 Paciente sufre accidente de tránsito en moto vs moto, con fractura del brazo izquierdo o que requirió cirugía reducción abierta con material de osteosíntesis, con disminución de la fuerza como secuelas. También sufre trauma en región costal izquierda, rodilla y miembro inferior izquierdo. Supera tope soat e inicia con especialista de EPS, el 23/01/2019 considera necesario toma de RMN la cual le toman 19/01/2019 reporta ruptura de ligamento o cruzado posterior muestra una ruptura completa, no se identifica la parte distal y media por ruptura completa, hay der rame articular moderado. Especialista indica reintegro laboral, evitando peso o altura. Estuvo reintegrado desde el 2 3/01/2019, evalúa médica laboral de la empresa indica restricciones de peso, de subir y bajar escaleras y reintegrar e n labor de operario de asco en centro comercial, reinicia incapacidad desde el 21/02/2019 en el momento incapacitado, ha sta el 15/03/2019

13:08 mtaba02 - ANA CAROLINA BENITEZ ARBOLEDA

MOTIVO DE CONSULTA:

Revisión por unidad de medicina del trabajo para Seguimiento incapacidad continua prolongada

ENFERMEDAD ACTUAL:

Datos de identificación: 1143949470 DIEGO FERNANDO QUINTERO MORALES, 26 años, dirección calle 119 # 27 D 87 Barrio L as orquideas, escolaridad bachiller, unión libre, hija de 5 años, Empresa: SERVICIOS INTEGRALES (Cargo: oficial de construcción en misión para Jaramillo Mora (reubicado como operario de asco en centro comercial) AFP: colfondos ARL positiva EPS: S.O.S IPS: PRIMARIA Clínica Versalles San Marcos (Diagnóstico: En Aplicativos: ***SALUD) CRH 19/10/2018 CRH F *** SOA: 257 días al 23/01/2019 Paciente sufre accidente de tránsito en moto vs moto, con fractura del brazo izquierdo o que requirió cirugía reducción abierta con material de osteosíntesis, con disminución de la fuerza como secuelas. También sufre trauma en región costal izquierda, rodilla y miembro inferior izquierdo. Supera tope soat e inicia con especialista de EPS, el 23/01/2019 considera necesario toma de RMN la cual le toman 19/01/2019 reporta ruptura de ligament o cruzado posterior muestra una ruptura completa, no se identifica la parte distal y media por ruptura completa, hay der rame articular moderado. Especialista indica reintegro laboral, evitando peso o altura. Estuvo reintegrado desde el 2 3/01/2019, evalúa médica laboral de la empresa indica restricciones de peso, de subir y bajar escaleras y reintegrar e n labor de operario de asco en centro comercial, reinicia incapacidad desde el 21/02/2019 en el momento incapacitado, ha sta el 15/03/2019

13:07 mtaba02 - ANA CAROLINA BENITEZ ARBOLEDA

MOTIVO DE CONSULTA:

Revisión por unidad de medicina del trabajo para Seguimiento incapacidad continua prolongada

ENFERMEDAD ACTUAL:

Datos de identificación: 1143949470 DIEGO FERNANDO QUINTERO MORALES, 26 años, dirección calle 119 # 27 D 87 Barrio L as orquideas, escolaridad bachiller, unión libre, hija de 5 años, Empresa: SERVICIOS INTEGRALES (Cargo: oficial de construcción en misión para Jaramillo Mora (reubicado como operario de asco en centro comercial) AFP: colfondos ARL positiva EPS: S.O.S IPS: PRIMARIA Clínica Versalles San Marcos (Diagnóstico: En Aplicativos: ***SALUD) CRH 19/10/2018 CRH F *** SOA: 257 días al 23/01/2019 Paciente sufre accidente de tránsito en moto vs moto, con fractura del brazo izquierdo o que requirió cirugía reducción abierta con material de osteosíntesis, con disminución de la fuerza como secuelas. También sufre trauma en región costal izquierda, rodilla y miembro inferior izquierdo. Supera tope soat e inicia con espec ialista de EPS, el 23/01/2019 considera necesario toma de RMN la cual le toman 19/01/2019 reporta ruptura de ligament o cruzado posterior muestra una ruptura completa, no se identifica la parte distal y media por ruptura completa, hay der rame articular moderado. Especialista indica reintegro laboral, evitando peso o altura. Estuvo reintegrado desde el 2 3/01/2019, evalúa médica laboral de la empresa indica restricciones de peso, de subir y bajar escaleras y reintegrar e n labor de operario de asco en centro comercial, reinicia incapacidad desde el 21/02/2019 en el momento incapacitado, ha sta el 15/03/2019

13:07 mtaba02 - ANA CAROLINA BENITEZ ARBOLEDA

ANTECEDENTES

ANTECEDENTES DE RIESGO

Edad

Paridad

Aborto habitual/Inferidad

Retención placentaria

Recién nacido

HTA inducida por embarazo

Emb gemelar/Cesárea previa

Mortinato/Muerte neonatal

TP prolongado/Parto difícil

NUMERO HIJO

AÑO TERMINACION

MESES DE GESTACION

TIPO PARTO

ESTADO

PUNTAJE: 2

DETALLE

SI/NO

Detalle

OP

BIOLÓGICO

DETALLE

SI/NO

Detalle

OP

BIOLÓGICO

DETALLE

SI/NO

Detalle

OP

BIOLÓGICO

DETALLE

SI/NO

Detalle

OP

BIOLÓGICO

DETALLE

SI/NO

Detalle

OP

BIOLÓGICO

DETALLE

SI/NO

Detalle

OP

BIOLÓGICO

DETALLE

SI/NO

Detalle

OP

BIOLÓGICO

DETALLE

SI/NO

Detalle

OP

BIOLÓGICO

DETALLE

SI/NO

Detalle

OP

BIOLÓGICO

DETALLE

SI/NO

Detalle

OP

BIOLÓGICO

DETALLE

SI/NO

Detalle

OP

BIOLÓGICO

DETALLE

SI/NO

Detalle

OP

BIOLÓGICO

DETALLE

SI/NO

Detalle

OP

BIOLÓGICO

DETALLE

SI/NO

Detalle

OP

BIOLÓGICO

DETALLE

SI/NO

Detalle

OP

BIOLÓGICO

DETALLE

SI/NO

Detalle

OP

BIOLÓGICO

DETALLE

SI/NO

Detalle

OP

BIOLÓGICO

DETALLE

SI/NO

Detalle

OP

BIOLÓGICO

DETALLE

SI/NO

Detalle

OP

BIOLÓGICO

DETALLE

SI/NO

Detalle

OP

BIOLÓGICO

DETALLE

SI/NO

Detalle

OP

BIOLÓGICO

DETALLE

SI/NO

Detalle

OP

BIOLÓGICO

DETALLE

SI/NO

Detalle

OP

BIOLÓGICO

DETALLE

SI/NO

Detalle

OP

BIOLÓGICO

DETALLE

SI/NO

Detalle

OP

BIOLÓGICO

DETALLE

SI/NO

Detalle

OP

BIOLÓGICO

DETALLE

SI/NO

Detalle

OP

BIOLÓGICO

DETALLE

SI/NO

Detalle

OP

BIOLÓGICO

DETALLE

SI/NO

Detalle

OP

BIOLÓGICO

DETALLE

SI/NO

Detalle

OP

BIOLÓGICO

DETALLE

SI/NO

Detalle

OP

BIOLÓGICO

DETALLE

SI/NO

Detalle

OP

BIOLÓGICO

DETALLE

SI/NO

Detalle

OP

BIOLÓGICO

DETALLE

SI/NO

Detalle

OP

BIOLÓGICO

DETALLE

SI/NO

Detalle

OP

BIOLÓGICO

DETALLE

SI/NO

Detalle

OP

BIOLÓGICO

DETALLE

SI/NO

Detalle

OP

BIOLÓGICO

DETALLE

SI/NO

Detalle

OP

BIOLÓGICO

DETALLE

SI/NO

Detalle

OP

BIOLÓGICO

DETALLE

SI/NO

Detalle

OP

BIOLÓGICO

DETALLE

SI/NO

Detalle

OP

BIOLÓGICO

DETALLE

SI/NO

Detalle

OP

BIOLÓGICO

DETALLE

SI/NO

Detalle

OP

BIOLÓGICO

DETALLE

SI/NO

Detalle

OP

BIOLÓGICO

DETALLE

SI/NO

Detalle

OP

BIOLÓGICO

DETALLE

SI/NO

Detalle

OP

BIOLÓGICO

DETALLE

SI/NO

Detalle

OP

BIOLÓGICO

DETALLE

SI/NO

Detalle

OP

BIOLÓGICO

DETALLE

SI/NO

Detalle

OP

BIOLÓGICO

DETALLE

SI/NO

Detalle

OP

BIOLÓGICO

DETALLE

SI/NO

Detalle

OP

BIOLÓGICO

DETALLE

SI/NO

Detalle

OP

BIOLÓGICO

DETALLE

SI/NO

Detalle

OP

BIOLÓGICO

DETALLE

SI/NO

Detalle

OP

BIOLÓGICO

DETALLE

SI/NO

Detalle

OP

BIOLÓGICO

DETALLE

SI/NO

Detalle

OP

BIOLÓGICO

DETALLE

SI/NO

Detalle

OP

BIOLÓGICO

DETALLE

SI/NO

Detalle

OP

BIOLÓGICO

DETALLE

SI/NO

Detalle

OP

BIOLÓGICO

DETALLE

SI/NO

Detalle

OP

BIOLÓGICO

DETALLE

SI/NO

Detalle

OP

BIOLÓGICO

DETALLE

SI/NO

Detalle

OP

BIOLÓGICO

DETALLE

SI/NO

Detalle

OP

BIOLÓGICO

DETALLE

SI/NO

Detalle

OP

BIOLÓGICO

DETALLE

SI/NO

Detalle

OP

BIOLÓGICO

DETALLE

SI/NO

Detalle

OP

BIOLÓGICO

DETALLE

SI/NO

Detalle

OP

BIOLÓGICO

DETALLE

SI/NO

Detalle

OP

BIOLÓGICO

DETALLE

SI/NO

Detalle

OP

BIOLÓGICO

DETALLE

SI/NO

Detalle

OP

BIOLÓGICO

DETALLE

SI/NO

Detalle

OP

BIOLÓGICO

DETALLE

SI/NO

Detalle

OP

BIOLÓGICO

DETALLE

SI/NO

Detalle

OP

BIOLÓGICO

DETALLE

SI/NO

Detalle

OP

BIOLÓGICO

DETALLE

SI/NO

Detalle