

Inversiones Médicas Valle Salud S.A.S

Epicrisis

Page 1 of 8

No. Caso: 139783

Datos de Identificación del Paciente

1er Apellido GRAJALES 2do Apellido MORALES 1er Nombre DORIS 2do Nombre ANDREA Documento Identidad CC - 24829825

Sexo: F Fecha Nacimiento: 12/01/1985 Edad: 36 Años

Datos de la Atención

Fecha Ingreso: 13/04/2021 - 16:37 Fecha de Egreso: 16/04/2021 - 14:43

Servicio al que Ingreso: URGENCIAS Servicio Egreso: HOSPITALIZACION

Descripción

Motivo de Consulta: ACCIDENTE DE TRANSITO

Remitido de: HOSPITAL DEPARTAMENTAL SAN RAFAEL ESE ZARZAL

Enfermedad Actual

INGRESA PACIENTE A LA INSTITUCION EN COMPAÑIA DE PARAMEDICOS, REMITIDA DE ZARZAL PACIENTE CON TEC LEVE MAS CEFALEA POSTRAUMATICA, TRAUMA FACIAL, HERIDA EN DORSO NASAL PROFUNDA, TRAUMA EN MANO Y MUÑECA IZQUIERDA, RODILLA Y PIERNA IZQUIERDA, POSTERIORMENTE DOLOR, NIEGA TRAUMA EN TORAX Y ABDOMEN, SE INGRESA PARA MANEJO MEDICO.

Antecedentes

DIABETES : NIEGA, OBESIDAD : NIEGA, COLAGENESIS : NIEGA, CARDIOPATÍA : NIEGA, RENAL CRÓNICO : NIEGA, ENFERMEDADES INMUNOLÓGICAS : NIEGA,

HIPERTENSION ARTERIA : NIEGA, TABAQUISMO : NIEGA, ASMA : NIEGA, IVU : NIEGA, EPOC : NIEGA,

ALERGICOS : NIEGA ALERGIA A MEDICAMENTOS OTROS : PATOLOGICOS, MEDICAMENTOS, TOXICOS, FAMILIARES: NIEGA QUIRURGICOS: APENDICECTOMIA FUM: 22-03-21

Revision por Sistemas

CABEZA, CARA, ORGANOS SENTIDOS : CEFALEA, DOLOR FACIAL CUELLO : NIEGA SINTOMATOLOGIA TORAX : NIEGA SINTOMATOLOGIA ABDOMEN : NIEGA SINTOMATOLOGIA GENITOURINARIO : NIEGA SINTOMATOLOGIA PELVIS : NIEGA SINTOMATOLOGIA DORSO Y EXTREMIDADES : MANO Y MUÑECA IZQUIERDA, RODILLA Y PIERNA IZQUIERDA: DOLOR S.N.C. : NIEGA SINTOMATOLOGIA

Hallazgos del Examen Físico

FC: 71 FR: 16 P.A.: 125/62 Temp: 36.4

ASPECTO GENERAL DEL PACIENTE : PACIENTE ALGIDO, SIN DIFICULTAD RESPIRATORIA.

CABEZA, CARA, ORGANOS SENTIDOS : PUPILAS ISOCORICAS REACTIVAS A LA LUZ, SE OBSERVA HERIDA PROFUNDA EN DORSO NASAL, CON BORDES IRREGULARES, RESTOS DE MATERIAL MINERAL CONTAMINANTE, EDEMA EN TABIQUE NASAL, DOLOR INTENSO A LA PALPACION

CUELLO : SIN ALTERACION APARENTE TORAX : SIN ALTERACION APARENTE ABDOMEN : SIN ALTERACION APARENTE GENITOURINARIO : SIN ALTERACION APARENTE PELVIS : SIN ALTERACION APARENTE DORSO Y EXTREMIDADES : MANO Y MUÑECA IZQUIERDA, RODILLA Y PIERNA IZQUIERDA IZQUIERDA: EEDMA LEVE, ARCOS DE MOVILIDAD DISMINUIDOS POR DOLOR A LA MOVILIZACION. S.N.C. : SIN ALTERACION APARENTE

Diagnóstico de Ingreso

S099 TRAUMATISMO DE LA CABEZA, NO ESPECIFICADO

S699 TRAUMATISMO NO ESPECIFICADO DE LA MUÑECA Y DE LA MANO

S837 TRAUMATISMO DE ESTRUCTURAS MULTIPLES DE LA RODILLA

TEC LEVE MAS CEFALEA POSTRAUMATICA TRAUMA FACIAL MAS HERIDA EN DORSO NASAL PROFUNDA TRAUMA EN MANO Y MUÑECA IZQUIERDA TRAUMA EN RODILLA IZQUIERDA TRAUMA EN PIERNA IZQUIERDA

Inversiones Médicas Valle Salud S.A.S

Epicrisis

Page 2 of 8

No. Caso: 139783

Epicrisis Paciente: CC 24829825 DORIS ANDREA GRAJALES MORALES

Conducta

13/04/21 ACETAMINOFEN 10MG/100ML SOLUCION INYECTABLE 10 mg INTRAVENOSA AHORA 1
13/04/21 KETOROLACO 30MG/ML AMP SOLUCION INYECTABLE 30 mg INTRAVENOSA AHORA 1
13/04/21 CEFAZOLINA 1 G CAJA FRASCO VIAL SOLUCION INYECTABLE 2 gr INTRAVENOSA AHORA 2
13/04/21 GENTAMICINA 160MG/2ML SOLUCION INYECTABLE 160 mg INTRAVENOSA AHORA 1
13/04/21 TOXOIDE TETÁNICO 0.5 ML AMP (VACUNA ANTITETANICA ANATOXINA TÉTANICA PURIFICADA 10LFU CAJA POR 10 VIALES DE 0, 5ML) SOLUCION INYECTABLE 0.5 ml SUBCUTANÉA AHORA 1
13/04/21 CLORURO DE SODIO- SOLUCION SALINA 0.9% BOLSA X 100ML 200 cc INTRAVENOSA AHORA 2
13/04/21 CLORURO DE SODIO -SOLUCION SALINA 0.9% BOLSA X 500 CC 500 cc INTRAVENOSA AHORA 1
13/04/21 RADIOGRAFIA DE TORAX (P.A.ó A.P.y LATERAL, DECUBITO LATERAL, OBLICUAS ó LATERAL CON BARIO)
13/04/21 RADIOGRAFIA DE DEDOS EN MANO AP LATERAL Y OBLICUA IZQUIERDA
13/04/21 RADIOGRAFIA DE MUÑECA AP Y LATERAL IZQUIERDA
13/04/21 RADIOGRAFIA DE RODILLA AP, LATERAL IZQUIERDA
13/04/21 RADIOGRAFIA DE PIERNA AP Y LATERAL IZQUIERDA
13/04/21 RADIOGRAFIA DE TOBILLO AP LATERAL Y ROTACION INTERNA IZQUIERDO
13/04/21 HEMOGRAMA IV [HEMOGLOBINA, HEMATOCRITO, RECUENTO DE ERITROCITOS,INDICES ERITROCITARIOS,LEUCOGRAMA,RECUENTO DE PLAQUETAS,INDICES PLAQUETARIOS Y MORFOLO
13/04/21 TIEMPO DE PROTRROMBINA [PT]
13/04/21 TIEMPO DE TROMBOPLASTINA PARCIAL [PTT]
13/04/21 TOMOGRAFIA AXIAL COMPUTADA DE MIEMBROS INFERIORES Y ARTICULACIONES TAC 3D RODILLA IZQUIERDA
13/04/21 TOMOGRAFIA AXIAL COMPUTADA DE SENOS PARANASALES O CARA (CORTES AXIALES Y CORONALES) TAC 3D CARA
13/04/21 TOMOGRAFIA AXIAL COMPUTADA DE CRANEO SIMPLE
13/04/21 (C) MIDAZOLAM 15 MG/3ML SOLUCION INYECTABLE 15 mg INTRAVENOSA AHORA 1
13/04/21 (C)_FENTANILO CITRATO 0.5 MG/10ML SOLUCION INYECTABLE 0.05 mg INTRAVENOSA AHORA 1
13/04/21 DIPIRONA 1.0 G/2ML SOLUCION INYECTABLE 2 gr INTRAVENOSA AHORA 2
13/04/21 PROPOFOL 1% CAJA POR 5 FCOS DE VIDRIO X 20ML 10 mg INTRAVENOSA AHORA 1
13/04/21 LIDOCAINA 2% SIN EPINEFRINA (ROXICAINA 2% SIMPLE AMPOULEPACK X 10ML) SOLUCION INYECTABLE 10 ml SUBCUTANÉA AHORA 1
13/04/21 CLORURO DE SODIO -SOLUCION SALINA 0.9% BOLSA X 500 CC 500 cc INTRAVENOSA AHORA 1
13/04/21 CLORURO DE SODIO - SOLUCION SALINA 0.9% BOLSA X 1000 CC 1000 cc TOPICO AHORA 1
13/04/21 TRAMADOL CLORHIDRATO AMPOLLAS 50 MG / 1 ML SOLUCION INYECTABLE 50 mg INTRAVENOSA Cada 12 Horas por 1 Dia(s) 2
13/04/21 DIPIRONA 1.0 G/2ML SOLUCION INYECTABLE 2 gr INTRAVENOSA Cada 8 Horas por 1 Dia(s) 6
13/04/21 CLORURO DE SODIO -SOLUCION SALINA 0.9% BOLSA X 500 CC 500 cc INTRAVENOSA Cada 12 Horas por 1 Dia(s) 2
13/04/21 CEFAZOLINA 1 G CAJA FRASCO VIAL SOLUCION INYECTABLE 2 gr INTRAVENOSA Cada 8 Horas por 1 Dia(s) 6
14/04/21 TRAMADOL CLORHIDRATO AMPOLLAS 50 MG / 1 ML SOLUCION INYECTABLE 50 mg INTRAVENOSA Cada 12 Horas por 1 Dia(s) 2
14/04/21 DIPIRONA 1.0 G/2ML SOLUCION INYECTABLE 2 gr INTRAVENOSA Cada 8 Horas por 1 Dia(s) 6
14/04/21 CLORURO DE SODIO -SOLUCION SALINA 0.9% BOLSA X 500 CC 500 cc INTRAVENOSA Cada 12 Horas por 1 Dia(s) 2
14/04/21 CEFAZOLINA 1 G CAJA FRASCO VIAL SOLUCION INYECTABLE 2 gr INTRAVENOSA Cada 8 Horas por 1 Dia(s) 6
14/04/21 RESONANCIA NUCLEAR MAGNETICA DE ARTICULACIONES DE MIEMBRO INFERIOR (PELVIS. RODILLA, PIE Y/O CUELLO DE PIE) RODILLA IZQUIERDO
14/04/21 DICLOFENACO 75 MG /3ML SOLUCION INYECTABLE 75 mg INTRAVENOSA Cada 8 Horas por 1 Dia(s) 3
14/04/21 HIOSCINA BUTILBROMURO 20MG/ML SOLUCION INYECTABLE 20 mg INTRAVENOSA Cada 8 Horas por 1 Dia(s) 3
14/04/21 DEXAMETASONA FOSFATO 8 MG/2ML SOLUCION INYECTABLE 8 mg INTRAVENOSA Cada 8 Horas por 1 Dia(s) 3
14/04/21 CLORURO DE SODIO- SOLUCION SALINA 0.9% BOLSA X 100ML 100 cc INTRAVENOSA Cada 8 Horas por 1 Dia(s) 3
15/04/21 DICLOFENACO 75 MG /3ML SOLUCION INYECTABLE 75 mg INTRAVENOSA Cada 8 Horas por 1 Dia(s) 3
15/04/21 HIOSCINA BUTILBROMURO 20MG/ML SOLUCION INYECTABLE 20 mg INTRAVENOSA Cada 8 Horas por 1 Dia(s) 3
15/04/21 DEXAMETASONA FOSFATO 8 MG/2ML SOLUCION INYECTABLE 8 mg INTRAVENOSA Cada 8 Horas por 1 Dia(s) 3
15/04/21 CLORURO DE SODIO- SOLUCION SALINA 0.9% BOLSA X 100ML 100 cc INTRAVENOSA Cada 8 Horas por 1 Dia(s) 3
15/04/21 TRAMADOL CLORHIDRATO AMPOLLAS 50 MG / 1 ML SOLUCION INYECTABLE 50 mg INTRAVENOSA Cada 12 Horas por 1 Dia(s) 2
15/04/21 DIPIRONA 1.0 G/2ML SOLUCION INYECTABLE 2 gr INTRAVENOSA Cada 8 Horas por 1 Dia(s) 6
15/04/21 CLORURO DE SODIO -SOLUCION SALINA 0.9% BOLSA X 500 CC 500 cc INTRAVENOSA Cada 12 Horas por 1 Dia(s) 2
15/04/21 CEFAZOLINA 1 G CAJA FRASCO VIAL SOLUCION INYECTABLE 2 gr INTRAVENOSA Cada 8 Horas por 1 Dia(s) 6
16/04/21 TRAMADOL CLORHIDRATO AMPOLLAS 50 MG / 1 ML SOLUCION INYECTABLE 50 mg INTRAVENOSA Cada 12 Horas por 1 Dia(s) 2
16/04/21 DIPIRONA 1.0 G/2ML SOLUCION INYECTABLE 2 gr INTRAVENOSA Cada 8 Horas por 1 Dia(s) 6
16/04/21 CLORURO DE SODIO -SOLUCION SALINA 0.9% BOLSA X 500 CC 500 cc INTRAVENOSA Cada 12 Horas por 1 Dia(s) 2
16/04/21 CEFAZOLINA 1 G CAJA FRASCO VIAL SOLUCION INYECTABLE 2 gr INTRAVENOSA Cada 8 Horas por 1 Dia(s) 6
16/04/21 DICLOFENACO 75 MG /3ML SOLUCION INYECTABLE 75 mg INTRAVENOSA Cada 8 Horas por 1 Dia(s) 3
16/04/21 HIOSCINA BUTILBROMURO 20MG/ML SOLUCION INYECTABLE 20 mg INTRAVENOSA Cada 8 Horas por 1 Dia(s) 3
16/04/21 DEXAMETASONA FOSFATO 8 MG/2ML SOLUCION INYECTABLE 8 mg INTRAVENOSA Cada 8 Horas por 1 Dia(s) 3

yelanda.bravo

Page 2 of 8

Inversiones Médicas Valle Salud S.A.S

Epicrisis

Page 3 of 8

No. Caso: 139783

Epicrisis Paciente: CC 24829825 DORIS ANDREA GRAJALES MORALES

16/04/21 CLORURO DE SODIO- SOLUCION SALINA 0.9% BOLSA X 100ML 100 cc INTRAVENOSA Cada 8 Horas por 1 Dia(s) 3
16/04/21 CEFALEXINA 500MG CAPSULA 500 mg ORAL Cada 6 Horas por 5 Dia(s) 20
16/04/21 CELECOXIB 200MG 200 mg ORAL Cada 12 Horas por 10 Dia(s) 20
16/04/21 ACETAMINOFEN + CODEINA TABLETA 325MG/30MG 500 mg ORAL Cada 8 Horas por 10 Dia(s) 30

13/04/2021 - DESBRIDAMIENTO PROFUNDO DE HERIDA FACIAL

COLGAJO LOCAL DE HERIDA FACIAL

IMAGENES DIAGNOSTICAS

Cambio en el estado del paciente

MEJORIA DE DOLOR Y ARDOR

- El Dia **13/04/2021** a las : 17:12

*****ORTOPEDIA*****

PACIENTE EN SALA DE URGENCIAS, REFIERE CONTINUAR CON CEFALEA POSTRAUMATICA, DOLOR FACIAL, DOLOR EN RODILLA IZQUIERDA, EVA 5/10 SEGUN ESCALA DEL DOLOR, SIN DIFICULTAD RESPIRATORIA

SIN ANTECEDENTES DE IMPORTANCIA

AL EXAMEN FISICO

CABEZA Y CARA PUPILAS ISOCORICAS REACTIVAS A LA LUZ, SE OBSERVA HERIDA EN DORSO NASAL PROFUNDA CON BORDES IRREGULARES, CON RESTOS DE MATERIAL MINERAL CONTAMINANTE, ESTIGMAS DE SANGRADO, EDEMA EN DORSO NASAL. DOLOR INTENSO A LA PALPACION.

EN EXTREMIDADES AFECTADAS EN RODILLA IZQUIERDA Y TERCIO PROXIMAL DE PIERNA IZQUIERDA SE OBSERVA EDEMA EN REGION PREPATELAR, CON DOLOR INTENSO EN INTERLINEA ARTICULAR ANTERIOR, DIFICULTAD PARA FLEXOEXTENSION, CON ARCOS DE MOVILIDAD LIMITADOS POR DOLOR.

EN MANO Y MUÑECA IZQUIERDA EDEMA LEVE, ARCOS DE MOVILIDAD DISMINUIDOS POR DOLOR A LA MOVILIZACION ACTIVA.

****RADIOGRAFIAS****

RODILLA IZQUIERDA TRAZO SUGESTIVO DE FRACTURA DE ESPIAN TIBIAL ANTERIOR

RADIOGRAFIA DE PIERNA IZQUIERDA, MANO Y MUÑECA IZQUIERDA, MAS RADIOGRAFIAS DE TOBILLO IZQUIERDO SOLICITADA POR PROTOCOLO DE TRAUMA DE HUESOS LARGOS NO SE OBSERVA TRAZOS DE FRACTURA, RELACION ARTICULAR CONSERVADA

RADIOGRAFIA DE TORAX SOLICITADA POR PROTOCOLO DE TRAUMA DE HUESOS LARGOS NO SE OBSERVA TRAZOS DE FRACTURA, NO HEMOTORAX, NO NEUMOTORAX, NO LESIONES DE PARENQUIMA PULMONAR

ANALISIS Y PLAN

1. OBSERVACION DE URGENCIAS PARA MANEJO DE DOLOR
2. SE PROGRAMA PARA TRATAMIENTO QUIRURGICO MAS DEBRIDAMIENTO PROFUNDO DE HERIDA EN CARA, CON EL FIN DE DISMINUIR RIESGO DE INFECCION LOCAL
3. SE SOLICITA EXAMENES PREQUIRURGICOS
4. SE INMOVILIZA CON VENDAJE BULTOSO INGUINOMALEOLAR IZQUIERDO PARA DISMINUIR EDEMA
5. SE SOLICITA TAC 3D RODILLA IZQUIERDA PARA DESCARTAR TRAZO SUGESTIVO DE FRACTURA
6. SE SOLICITA TAC CRANEO SIMPLE MAS VALORACION POR NEUROCIRUGIA PARA AVAL PARA PROCEDIMIENTO QUIRURGICO
7. SE SOLICITA TAC 3D CARA Y VALORACION POR CIRUGIA MAXILO FACIAL PARA DESCARTAR FRACTURAS FACIALES
8. SE EXPLICA A PACIENTE QUIEN ENTIENDE Y ACEPTA.

- El Dia **13/04/2021** a las : 18:12

PACIENTE EN SALA DE OBSERVACION DE URGENCIAS, REFIERE CONTINUAR CON DOLOR EN RODILLA IZQUIERDA, CON DOLOR FACIAL, EVA 4/10 SEGUN ESCALA DEL DOLOR. PACIENTE COMENTADO CON NEUROCIRUJANO DE TURNO DOCTOR ECHEVERRY CON TAC CRANEO SIMPLE DENTRO DE NORMALIDAD DA AVAL PARA PROECDIMIENTO QUIRURGICO PENDIENTE VALORAICON FORMAL . SE EXPLICA A PACIENTE QUIEN ENTIENDE Y ACEPTA

- El Dia **13/04/2021** a las : 18:25

***** ORTOPEDIA Y TRAUMATOLOGIA *****

SE VALORA PACIENTE EN SALA DE OBSERVACION ,CON DIAGNOSTICOS ANOTADOS, SIN SIGNOS DE FICIULTAD RESPIRATORIA , SIN COMPROMISO NEUROLOGICO, ESTABLE HEMODINAMICAMENTE.

AL EXAMEN FISICO: ALERTA ,ORIENTADA EN 3 ESFERAS, HIDRATADA, EVA 5/10

RODILLA Y PIERNA IZQUIERDA: EDEMA DE TEJIDOS BLANDOS, ARCOS DE MOVILIDAD COMPLETOS, MOVILIZACION ACTIVA DOLOROSA , DOLOR LEVE A LA PALPACION, LLENADO CAPILAR MENOR A 2 SEUGNDOS , SIN DEFICIT NEUROVASCULAR DISTAL

MANO Y MUÑECA IZQUIERDA: EDEMA DE TEJIDOS BLANDOS, ARCOS DE MOVILIDAD COMPLETOS, MOILIZACION ACTIVA DOLOROSA,LLENADO CAPILAR MENOR A 2 SEGUNDOS, SIN DEFICIT SENSITIVO

TAC 3D DE RODILLA IZQUIERDA: NO SE OBSERVAN FRACTURAS, NO LUXACIONES, RELACIONES ARTICULARES CONSERVADAS.

yolanda.bravo

Page 3 of 8

Inversiones Médicas Valle Salud S.A.S

Epicrisis

Page 4 of 8

No. Caso: 139783

Epicrisis Paciente: CC 24829825 DORIS ANDREA GRAJALES MORALES

ANALISIS PLAN:

- ANALGESIA Y ANTIBIOTICO IV
- SEGUIMIENTO POR ORTOPEDIA
- PENDIENTE PASAR A LAVADO QUIRURGICO DE HERIDA EN REGION NASAL
- PENDIENTE VALORACION POR CX MAXILOFACIAL
- PENDIENTE VALORACION POR NEUROCIRUGIA
- SE LE EXPLICA ENTIENDE Y ACEPTA
- El Dia **13/04/2021** a las : 18:30

- El Dia **13/04/2021** a las : 19:15

***** INGRESO A PISO *****

SE VALORA PACIENTE EN SALA DE HOSPITALIZACION, CON DIAGNOSTICOS ANOTADOS, SIN SIGNOS DE BAJO GASTO , SIN COMPROMISO HEMODINAMICO, SIN SIGNOS DE DIFICULTAD RESPIRATORIA.

AL EXAMEN FISICO: PACIENTE EN ACEPTABLES CONDICIONES GENERALES, ALERTA, ORIENTADA EN 3 ESFERAS , EVA 5/10

PUPILAS ISOCORICAS NORMORREACTIVAS

CUELLO MOVIL

TORAX NORMOEXPANSIBLE, RUIDOS CARDIACOS RITMICOS, NO SOPLOS, MURMULLO VESICULAR CONSERVADO SIN SOBREGREGADOS ABDOMEN BLANDO NO DOLOROSO NO IRRITADO

EXTREMIDADES:

RODILLA IZQUIERDA INMOVILIZADA CON VENDAJE BULTOSO, EDEMA DE TEJIDOS BLANDOS, ARCOS DE MOVILIDAD COMPLETOS, DOLOR A LA MOVILIZACION ACTIVA.

PIERNA IZQUIERDA: EDEMA DE TEJIDOS BLANDOS, DOLOR LEVE A LA PALPACION , LLENADO CAPILAR MENOR A 2 SEGUNDOS, SIN DEFICIT NEUROVASCULAR

MANO Y MUÑECA IZQUIERDA: EDEMA LEVE DE TEJIDOS BLANDOS, ARCOS DE MOVILIDAD COMPLETOS, NO LIMITACION, LLENADO CAPILAR MENOR A 2 SEGUNDOS, SIN DEFICIT NEUROVASCULAR DISTAL.

ANALISIS PLAN: PACEINTE CON DIAGNOSTICOS ANOTADOS, EVALUADA POR ORTOPEDISTA DE TURNO QUIEN INDICA:

- HOSPITALIZAR PARA MANEJO ANALGESICO IV
- ANTIBIOTICOTERAPIA IV
- CURACIONES EN PISO
- PENDIENTE VALORACION POR CX MAXILOFACIAL
- PENDIENTE VALORACION FORMAL POR NEUROCIRUGIA
- SEGUIMIENTO POR ORTOPEDIA

- El Dia **13/04/2021** a las : 19:26

***RESPUESTA INTERCONSULTA CIRUGIA MAXILOFACIAL ***

PACIENTE CON TRAUMA FACIAL POR LO CUAL SOLICITAN VALORACION POR NUESTRO SERVICIO

EXAMEN FISICO

PRESENTA EDEMA EN DORSO NASAL, CON HERIDA CUBIERTA, NO DESVIACION NASAL, RINOSCOPIA ANTERIOR SEPTUM FUNCIONAL, NO EPISTAXIS, NO ESCURRIMIENTO, DOLOR EN PALADAR SIN LESIONES ASOCIADAS

TOMOGRAFIA CARA CON RECONSTRUCCION 3D: FRACTURA VERTIENTE NASAL IZQUIERDA EN PORCION DISTAL SIN DESPLAZAMIENTO, NO DESVIACION. PENDIENTE LECTURA OFICIAL

ANALISIS

PACIENTE CON FRACTURA NASAL IZQUIERDA PORCION DISTAL SIN DESPLAZAMIENTO SIN DESVIACION NASAL, NO EPISTAXIS, POR LO CUAL NO SE INDICA MANEJO POR CIRUGIA MAXILOFACIAL AGUDO, CONTROL POR CONSULTA EXTERNA EN 15 DIAS PARA EVALUAR ALGUN GRADO DE DESVIACION UNA VES DISMINUCION DE EDEMA

PLAN

SE CIERRA INTERCONSULTA

CONTROL EN 15 DIAS CONSULTA EXTERNA

- El Dia **13/04/2021** a las : 19:26

VER RESPUESTA INTERCONSULTA EPISODIO HOSPITALIZACION

- El Dia **14/04/2021** a las : 06:08

+++ ORTOPEDIA Y TRAUMATOLOGIA +++

Inversiones Médicas Valle Salud S.A.S

Epicrisis

Page 5 of 8

No. Caso: 139783

Epicrisis Paciente: CC 24829825 DORIS ANDREA GRAJALES MORALES

S: PACIENTE REFIERE PASAR BUENA NOCHE, DOLOR MODULADO, NIEGA ALZAS TERMICAS, NIEGA OTRA SINTOMATOLOGIA ASOCIADA

O: PACIENTE EN ACEPTABLES CONDICIONES GENERALES, ALERTA, CONSCIENTE, GLASGOW 15/15

AL EXAMEN FISICO - HEMODINAMICAMENTE ESTABLE

EXT: EUTROFICAS, MOVILES, ADECUADO LLENADO CAP <2SEG, MIEMBRO INFERIOR IZQUIERDO CON PERSISTENCIA DE DOLOR Y CAJON ANTERIOR INSINUADO

ANALISIS//PLAN: PACIENTE EN CONTEXTO DE DXS ANOTADOS EN MANEJO ANALGESICO EV A HORARIO, AL EXAMEN FISICO CON CAJON ANTERIOR INSINUADO POR LO CUAL CONSIDERO TOMA DE RMN DE RODILLA IZQUIERDA CON EL FIN DE ESTRATIFICAR POSIBLE LESION Y DEFINIR MANEJO MEDICO, PENDIENTE VAL POR NEUROCIRUJANO. PACIENTE ENTIENDE Y ACEPTA CONDUCTA MEDICA.

- El Dia **14/04/2021** a las : 10:54

RESPUESTA INTERCONSULTA NEURCORIUGIA DR MORALES

SE RESPONDE INTERCONSULTA EN NOTA DE EVOLUCION DE HOSPITALIZACION

- El Dia **14/04/2021** a las : 10:55

RESPUESTA INTERCONSULTA NEUROCIRUGIA DR MORALES

SE ATIENDE PACIENTE CON PROTOCOLO DE BIOSEGURIDAD EPP POR PANDEMIA COVID 19 SARSCOV 2 DE ACUERDO A NORMATIVIDAD VIGENTE

PACIENTE DE 36 AÑOS, FEMENINO QUIEN SUFRIO TRAUMA CRANEOENCEFALICO EN ACCIDENTE DE TRANSITO. NO HA MODULADO CEFALEA CON ANALGESICOS COMUNES. NO ASOCIA DEFICIT MOTOR NI SENSITIVO. NO CONVULSIONES. NO COMPROMISO DE ESFINTERES.

EXAMEN FISICO: PACIENTE EN ACEPTABLES CONDICIONE SGENERALES HIDRATADA AFEBRIL AL TACTO SIN SIGNOS DE DIFICULTAD RESPIRATORIA. HEMODINAMICAMENTE ESTABLE.

NEUROLOGICO: ALERTA ORIENTADA EN LAS TRES ESFERAS GLASGOW 15.

PARES CRANEALES SIN DEFICIT

NO FOCALIZACION MOTORA NI SESNITIVA

TAC CRANEO SIMPLE (INFORME PRELIMINAR SUJETO A REVISION POR RADIOLOGO): NO COLECCION INTRA O EXTRAAXIALES LINEA MEDIA CONSERVADA. CISTERNAS DE LA BASE PERMEABLES. NO HIDROCEFALIA NO FRACTURAS.

A/: EN EL MOMENTO NO INDICACION QUIRURGICA. CONTINUAR MANEJO SINTOMATICO INTRAHOPSITALARIO. SE REALIZA MANEJO CON MEZCLA DE DICLOFENAC + HIOSCINA+ DEXAMETASONA CADA 8 HORAS IV. OBSERVACION NEUROLOGICA.

- El Dia **15/04/2021** a las : 06:22

+++ ORTOPEDIA Y TRAUMATOLOGIA +++

S: PACIENTE REFIERE PASAR BUENA NOCHE, DOLOR MODULADO, NIEGA ALZAS TERMICAS, NIEGA OTRA SINTOMATOLOGIA ASOCIADA

O: PACIENTE EN ACEPTABLES CONDICIONES GENERALES, ALERTA, CONSCIENTE, GLASGOW 15/15

AL EXAMEN FISICO - HEMODINAMICAMENTE ESTABLE

EXT: EUTROFICAS, MOVILES, ADECUADO LLENADO CAP <2SEG, MIEMBRO INFERIOR IZQUIERDA CON VENDAJE BULTOSO INGUINOMALEOLAR CON DOLOR PARA LOS ARCOS DE MOVILIDAD

ANALISIS/PLAN: PACIENTE EN CONTEXTO DE DXS ANOTADOS QUIEN SE ENCUENTRA EN MANEJO MEDICO EV A HORARIO TIENE PENDIENTE TOMA DE RMN DE RODILLA IZQUIERDA CON EL FIN DE ESTRATIFICAR LESIONES Y DEFINIR MANEJO MEDICO

- El Dia **16/04/2021** a las : 09:45

EGRESA PACIENTE DE LA INSTITUCION EN COMPAÑIA DE PARAMEDICOS EN ACEPTABLES CONDICIONES GENERALES, ALERTA, CONSCIENTE, GLASGOW 15/15 HEMODINAMICAMENTE ESTABLE A TOMA DE RMN DE RODILLA IZQUIERDA

- El Dia **16/04/2021** a las : 11:20

INGRESA PACIENTE DE LA INSTITUCION EN COMPAÑIA DE PARAMEDICOS EN ACEPTABLES CONDICIONES GENERALES, ALERTA, CONSCIENTE, GLASGOW 15/15 HEMODINAMICAMENTE ESTABLE DE TOMA DE RMN DE RODILLA IZQUIERDA

- El Dia **16/04/2021** a las : 11:45

*****SEGUIMIENTO DIARIO DE NEUROCIRUGIA*****

PACIENTE FEMENINA DE 36 AÑOS DE EDAD
ACCIDENTE DE TRANSITO CON TRAUMA CRANEOENCEFALICO
CEFALEA POSTRAUMA QUE HA MEJORADO CON ANALGESIA IV
ACTUALMENTE EN BUENAS CONDICIONES GENERALES
GLASGOW 15, PUPILAS SIMETRICAS Y NORMOREACTIVAS

Inversiones Médicas Valle Salud S.A.S

Epicrisis

Page 6 of 8

No. Caso: 139783

Epicrisis Paciente: CC 24829825 DORIS ANDREA GRAJALES MORALES

FUERZA Y SENSIBILIDAD CONSERVADAS
REFLEJOS PRESENTES SIN ALTERACIONES
MANIOBRAS DE ELONGACION NEGATIVAS
SE EMITEN RECOMENDACIONES GENERALES
SE DA ALTA POR NEUROCIRUGIA
MANEJO SINTOMATICO DEL DOLOR

- El Día **16/04/2021** a las : 12:50

+++ RMN DE RODILLA IZQUIERDA: SE EVIDENCIA LESION DEL CUERNO POSTERIOR DEL MENISCO LATERAL + RUPTURA PARCIAL DEL LIGAMENTO CRUZADO ANTERIOR, SE CONSIDERA DAR MANEJO ORTOPEDICO Y CITA CON ARTROSCOPIA. SE DA EGRESO CON FORMULA MEDICA Y ORDENES MEDICAS, ENTIENDE Y ACEPTA. SE INDICA USO DE MULETAS + FISIOTERAPIA HOSPITALARIA ANTES DE EGERSO.

Resultados de Procedimientos Diagnosticos

VER HCLX

- El Día **13/04/2021** a las : 18:30

Resultado de exámenes de laboratorio.

ANEMIA LEVE SIN CRITERIOS TRANSFUSIONALES, SIN LEUCOCITOSIS, PLAQUETAS NORMALES, TIEMPOS DE COAGULACION NORMALES.

HEMOGRAMA CON DIFERENCIAL:

Técnica : Impedancia eléctrica:

Estudio Eritrocitario:

Recuento de Eritrocitos: 3.74

Hemoglobina: 10.8

Hematocrito: 32.6

MCV (Volumen Corpuscular Medio): 87.2

MCH (Hemoglobina Corpuscular Medio): 29.0

MCHC (Concent Hemoglob Corpuscular): 33.2

RDW-SD (Ancho de Distrib de Eritrocitos): 47.0

RDW-CV (Ancho de Distrib de Eritrocitos): 14.1

Estudio Leucocitario:

Recuento de Leucocitos: 8.91

Recuento Diferencial (Relativo):

% Polimorfo Nucleares Neutrofilo: 65.1

% Linfocitos: 24.8

% Monocitos: 8.3

% Polimorfo Nucleares Eosinofilos: 0.5

% Polimorfo Nucleares Basofilos: 0.7

% Granulocitos Inmaduros: 0.6

yolanda.bravo

Page 6 of 8

Inversiones Médicas Valle Salud S.A.S

Epicrisis

Page 7 of 8

No. Caso: 139783

Epicrisis Paciente: CC 24829825 DORIS ANDREA GRAJALES MORALES

Recuento Diferencial (Absoluto):

Polimorfo Nucleares Neutrófilos: 5.79

Linfocitos: 2.21

Monocitos: 0.74

Polimorfo Nucleares Eosinófilos: 0.05

Polimorfo Nucleares Basófilos: 0.06

Granulocitos Inmaduros: 0.06

Estudio Plaquetario:

Recuento de Plaquetas: 456

Volumen Plaquetario Medio: 10.3

Plaquetocrito: 0.47

Ancho Distribucion Plaquetaria: 17.1

Fecha y hora de recepcion de muestra: 13/04/2021 18:11:18

TIEMPO DE PROTROMBINA - PT: 14.3

Método: Detección Mecánica del Coag:

Control Diario: 14.0

I.N.R.: 0.98

Observaciones: Cambio de tecnología y va:

Fecha y hora de recepcion de muestra: 13/04/2021 18:11:18

TIEMPO PARCIAL TROMBOPLASTINA - PTT: 28.1

Método: Coagulométrico LED:

Control Diario: 42.6

Observaciones: Cambio de tecnología y va:

Fecha y hora de recepcion de muestra: 13/04/2021 18:11:18

Justificacion de indicaciones terapeuticas

VER HCLX

Plan de manejo ambulatorio

CELECOXIB 200MG 200 mg ORAL Cada 12 Horas por 10 Dia(s) Cant. 20

ACETAMINOFEN + CODEINA TABLETA 325MG/30MG 500 mg ORAL Cada 8 Horas por 10 Dia(s) Cant. 30

RETIRO DE PUNTOS EN 7 DIAS

CURACIONES POR CONSULTA EXTERNA CADA 42*2

INCAPACIDAD MEDICA POR 21 DIAS

yolanda.bravo

Page 7 of 8

Inversiones Médicas Valle Salud S.A.S
Epicrisis

Page 8 of 8

No. Caso: 139783

Epicrisis Paciente: CC 24829825 DORIS ANDREA GRAJALES MORALES

CONTROL AMBULATORIO POR MEDICINA GENERAL EN 2 SEMANAS
CONTROL AMBULATORIO PARA ARTROSCOPIA DR ANGEL O ARAGON
DEMABULACION CON MUELTAS

Diagnóstico de Egreso

TRAUMA EN RODILLA IZQUIERDA
- LESION CUERNO POSTERIOR DEL MENISCO LATERAL
- RUPTURA PARCIAL DEL LCA

S835 ESGUINCES Y TORCEDURAS QUE COMPROMETEN EL LIGAMENTO CRUZADO (ANTERIOR) (POSTERIOR) DE LA RODILLA
M238 OTROS TRASTORNOS INTERNOS DE LA RODILLA

Estado al Egreso: Vivo

Estado General a la Salida: EN ACEPTABLES CONDICIONES GENERALES, ALERTA, CONSCIENTE, GLASGOW 15/15

Incapacidad (días): 21

EL SUSCRITO MEDICO CERTIFICA LA RELACION CAUSAL DIRECTA ENTRE LAS LESIONES QUE
PRESENTA EL PACIENTE Y EL ACCIDENTE DE TRANSITO.



Dr. JENIFFER DAYANE ROLDAN GUTIERREZ
Reg.M. 1019062446



Inversiones Médicas Valle Salud S.A.S
Nit.900631361 6
EVOLUCIÓN MÉDICA

Caso: 139783

PACIENTE: 24829825 - DORIS ANDREA GRAJALES MORALES

Consecutivo: 229410-3

No. de Caso: 139783	Nombre del Paciente DORIS ANDREA GRAJALES MORALES	Edad 36 AÑOS	Sexo FEMENINO	Identificación 24829825
Remitido de: HOSPITAL DEPARTAMENTAL SAN RAFAEL ESE ZARZAL		Servicio: URGENCIAS		

Fecha y Hora

13/04/21 - 17:12

DIAGNOSTICOS

TRAZO SUGESTIVO DE FRACTURA DE ESPIAN TIBIAL ANTERIOR RODILLA IZQUIERDA
TEC LEVE MAS CEFALEA POSTRAUMATICA
TRAUMA FACIAL MAS HERIDA EN DORSO NASAL PROFUNDA
TRAUMA EN MANO Y MUÑECA IZQUIERDA
TRAUMA EN RODILLA Y PIERNA IZQUIERDA

NOTA DE LA EVOLUCION MEDICA

*****ORTOPEDIA*****

PACIENTE EN SALA DE URGENCIAS, REFIERE CONTINUAR CON CEFALEA POSTRAUMATICA, DOLOR FACIAL, DOLOR EN RODILLA IZQUIERDA, EVA 5/10 SEGUN ESCALA DEL DOLOR, SIN DIFICULTAD RESPIRATORIA

SIN ANTECEDENTES DE IMPORTANCIA

AL EXAMEN FISICO

CABEZA Y CARA PUPILAS ISOCORICAS REACTIVAS A LA LUZ, SE OBSERVA HERIDA EN DORSO NASAL PROFUNDA CON BORDES IRREGULARES, CON RESTOS DE MATERIAL MINERAL CONTAMINANTE, ESTIGMAS DE SANGRADO, EDEMA EN DORSO NASAL. DOLOR INTENSO A LA PALPACION.

EN EXTREMIDADES AFECTADAS EN RODILLA IZQUIERDA Y TERCIO PROXIMAL DE PIERNA IZQUIERDA SE OBSERVA EDEMA EN REGION PREPATELAR, CON DOLOR INTENSO EN INTERLINEA ARTICULAR ANTERIOR, DIFICULTAD PARA FLEXOEXTENSION, CON ARCOS DE MOVILIDAD LIMITADOS POR DOLOR.

EN MANO Y MUÑECA IZQUIERDA EDEMA LEVE, ARCOS DE MOVILIDAD DISMINUIDOS POR DOLOR A LA MOVILIZACION ACTIVA.

****RADIOGRAFIAS****

RODILLA IZQUIERDA TRAZO SUGESTIVO DE FRACTURA DE ESPIAN TIBIAL ANTERIOR
RADIOGRAFIA DE PIERNA IZQUIERDA, MANO Y MUÑECA IZQUIERDA, MAS RADIOGRAFIAS DE TOBILLO IZQUIERDO SOLICITADA POR PROTOCOLO DE TRAUMA DE HUESOS LARGOS NO SE OBSERVA TRAZOS DE FRACTURA, RELACION ARTICULAR CONSERVADA
RADIOGRAFIA DE TORAX SOLICITADA POR PROTOCOLO DE TRAUMA DE HUESOS LARGOS NO SE OBSERVA TRAZOS DE FRACTURA, NO HEMOTORAX, NO NEUMOTORAX, NO LESIONES DE PARENQUIMA PULMONAR

ANALISIS Y PLAN

1. OBSERVACION DE URGENCIAS PARA MANEJO DE DOLOR
2. SE PROGRAMA PARA TRATAMIENTO QUIRURGICO MAS DEBRIDAMIENTO PROFUNDO DE HERIDA EN CARA, CON EL FIN DE DISMINUIR RIESGO DE INFECCION LOCAL
3. SE SOLICITA EXAMENES PREQUIRURGICOS
4. SE INMOVILIZA CON VENDAJE BULTOSO INGUINOMALEOLAR IZQUIERDO PARA DISMINUIR EDEMA
5. SE SOLICITA TAC 3D RODILLA IZQUIERDA PARA DESCARTAR TRAZO SUGESTIVO DE FRACTURA
6. SE SOLICITA TAC CRANEO SIMPLE MAS VALORACION POR NEUROCIRUGIA PARA AVAL PARA PROCEDIMIENTO QUIRURGICO
7. SE SOLICITA TAC 3D CARA Y VALORACION POR CIRUGIA MAXILO FACIAL PARA DESCARTAR FRACTURAS FACIALES
8. SE EXPLICA A PACIENTE QUIEN ENTIENDE Y ACEPTA.

Firma del Paciente

Dr. EDUARDO CARLOS CONSTANTINO CARRILLO
PIRAQUIVE
Reg.M. 79850142 Esp. ORTOPEDIA Y
TRAUMATOLOGIA
Esp.



Inversiones Médicas Valle Salud
S.A.S
Valle Salud NORTE

INFORME QUIRÚRGICO

CIRUGIA No.: CM - 62548

Paciente: DORIS ANDREA GRAJALES MORALES

Tipo y No. Documento: CC - 24829825

Anestesiólogo: JUAN CARLOS SIERRA RODRIGUEZ

Fecha Inicio: 13/04/2021 Hora Inicio: 18:45

No. Caso: 139783 No Admisión:

Cirujano: EDUARDO CARLOS CONSTANTINO CARRILLO

Ayudante: HENRY BORJA CANO

Fecha Final: 13/04/2021 Hora Final: 19:15

Dx PreQuirúrgico:

HERIDA EN DORSO DE NARIZ

Hallazgos:

EN DORSO NASAL SE OBSERVA HERIDA CON EXPOSICIÓN DE TEJIDO CELULAR SUBCUTÁNEO, CON TEJIDO DESVITALIZADO Y NECRÓTICO, CON MATERIAL MINERAL CONTAMINANTE IMPACTADO SIN CALOR, NI RUBOR, NI OTROS SIGNOS DE INFECCIÓN. SANGRADO ESCASO.

Procedimientos Realizados:

DESBRIDAMIENTO PROFUNDO DE HERIDA FACIAL
COLGAJO LOCAL DE HERIDA FACIAL

Justificación del Procedimiento:

DISMINUIR RIESGO DE INFECCIÓN
FAVORECER CICATRIZACIÓN DE TEJIDOS BLANDOS

Dx PosQuirúrgico:

POP DESBRIDAMIENTO PROFUNDO DE HERIDA FACIAL

POP COLGAJO LOCAL DE HERIDA FACIAL

Descripción del Procedimiento:

PACIENTE DECUBITO SUPINO, BAJO ANESTESIA, PREVAIA SESPAI Y ANTISEPSIA, COLOCACIÓN DE CAMPOS QUIRÚRGICOS ESTERILES. EN CARA SE LAVA CON ABUNDANTE SOLUCIÓN SALINA MÁS ANTIBIÓTICO, RETIRANDO POR ARRASTRE MECÁNICO MATERIAL MINERAL CONTAMINANTE IMPACTADO, SE REALIZA DESBRIDAMIENTO PROFUNDO EN INTERIOR. BORDES DE HERIDAS SE RETIRAN BORDES DE TEJIDO NECRÓTICO DEJANDO MARGEN DE TEJIDO SANO PARA FAVORECER CICATRIZACIÓN DE TEJIDOS BLANDOS, SE REALIZA HEMOSTASIA MECÁNICA POR COMPRESIÓN, POR DEFECTO DE COBERTURA SE REALIZA INCISIÓN PERPENDICULAR EN ZONA CUTÁNEA PERILESIONAL. HASTA TRASPASAR LA DERMIS Y HACIA AFUERA EN EL PLANO SUBCUTÁNEO, CON EL FIN DE AUMENTAR EL GROSOR DEL COLGAJO Y, POR TANTO, SU SEGURIDAD, SE PROCEDE A REALIZAR DESPEGAMIENTO SUBCUTÁNEO DEL COLGAJO, ELEVANDO DELICAMENTE SUS BORDES, SE AVANZA COLGAJO, SE FIJA CON PROLENE 5.0, S E CUBRE CON ASAS ESTERILES SECAS+ MICROPOR. TERMIN. PROCEDIMIENTO SIN COMPLICACIONES SE DEJA PACIENTE ESTABLE.

Conducta a Seguir:

HOSPITALIZAR
ANALGESIA ENDOVENEOSA
ANTIBIOTICOTERAPIA
CURACIONES EN PISO
SEGUIMIENTO POR ORTOPEDIA

Ordenes Médicas:

HOSPITALIZAR

Material de Osteosíntesis:

EDUARDO CARLOS CONSTANTINO CARRILLO PIRAQUIVE RM No.: 79850142

Especialidad: ORTOPEDIA Y TRAUMATOLOGÍA

14/09/2021 11:30

Usuario: angelica.coquec

Page 1 of 2

Deja Mechas, Drenes, Comprensas, Gasas, Cuantas y Explique:



EDUARDO CARLOS CONSTANTINO CARRILLO PIRAQUIVE RM No.: 79850142

Especialidad: ORTOPEDIA Y TRAUMATOLOGIA

14/09/2021 11:30

Usuario: angelica.coquec

Page 2 of 2



Inversiones Médicas Valle Salud S.A.S
Nit.900631361 6
EVOLUCIÓN MÉDICA

Caso: 139783

PACIENTE: 24829825 - DORIS ANDREA GRAJALES MORALES

Consecutivo: 229418-9

No. de Caso: 139783	Nombre del Paciente DORIS ANDREA GRAJALES MORALES	Edad 36 AÑOS	Sexo FEMENINO	Identificación 24829825
Remitido de: HOSPITAL DEPARTAMENTAL SAN RAFAEL ESE ZARZAL		Servicio: HOSPITALIZACION		

Fecha y Hora

14/04/21 - 06:08

DIAGNOSTICOS

TRAZO SUGESTIVO DE FRACTURA DE ESPIAN TIBIAL ANTERIOR RODILLA IZQUIERDA (DESCARTADO POR TAC)
- SOSPECHA DE LESION DEL LIGAMENTO CRUZADO ANTERIOR
TEC LEVE MAS CEFALEA POSTRAUMATICA PERSISTENTE
TRAUMA FACIAL MAS HERIDA EN DORSO NASAL PROFUNDA
TRAUMA EN MANO Y MUÑECA IZQUIERDA
TRAUMA EN RODILLA Y PIERNA IZQUIERDA

NOTA DE LA EVOLUCION MEDICA

+++ ORTOPEDIA Y TRAUMATOLOGIA +++

S: PACIENTE REFIERE PASAR BUENA NOCHE, DOLOR MODULADO, NIEGA ALZAS TERMICAS, NIEGA OTRA SINTOMATOLOGIA ASOCIADA

O: PACIENTE EN ACEPTABLES CONDICIONES GENERALES, ALERTA, CONSCIENTE, GLASGOW 15/15

AL EXAMEN FISICO - HEMODINAMICAMENTE ESTABLE

EXT: EUTROFICAS, MOVILES, ADECUADO LLENADO CAP <2SEG, MIEMBRO INFERIOR IZQUIERDO CON PERSISTENCIA DE DOLOR Y CAJON ANTERIOR INSINUADO

ANALISIS//PLAN: PACIENTE EN CONTEXTO DE DXS ANOTADOS EN MANEJO ANALGESICO EV A HORARIO, AL EXAMEN FISICO CON CAJON ANTERIOR INSINUADO POR LO CUAL CONSIDERO TOMA DE RMN DE RODILLA IZQUIERDA CON EL FIN DE ESTRATIFICAR POSIBLE LESION Y DEFINIR MANEJO MEDICO, PENDIENTE VAL POR NEUROCIRUJANO. PACIENTE ENTIENDE Y ACEPTA CONDUCTA MEDICA.

Firma del Paciente

Dr. EDUARDO CARLOS CONSTANTINO CARRILLO
PIRAQUIVE
Reg.M. 79850142 Esp. ORTOPEDIA Y
TRAUMATOLOGIA
Esp.



Inversiones Médicas Valle Salud S.A.S
Nit.900631361 6
EVOLUCIÓN MÉDICA

Caso: 139783

PACIENTE: 24829825 - DORIS ANDREA GRAJALES MORALES

Consecutivo: 229418-17

No. de Caso: 139783	Nombre del Paciente DORIS ANDREA GRAJALES MORALES	Edad 36 AÑOS	Sexo FEMENINO	Identificación 24829825
Remitido de: HOSPITAL DEPARTAMENTAL SAN RAFAEL ESE ZARZAL		Servicio: HOSPITALIZACION		

Fecha y Hora

15/04/21 - 06:22

DIAGNOSTICOS

TRAZO SUGESTIVO DE FRACTURA DE ESPIAN TIBIAL ANTERIOR RODILLA IZQUIERDA (DESCARTADO POR TAC)
- SOSPECHA DE LESION DEL LIGAMENTO CRUZADO ANTERIOR
TEC LEVE MAS CEFALEA POSTRAUMATICA PERSISTENTE
TRAUMA FACIAL MAS HERIDA EN DORSO NASAL PROFUNDA
TRAUMA EN MANO Y MUÑECA IZQUIERDA
TRAUMA EN RODILLA Y PIERNA IZQUIERDA

NOTA DE LA EVOLUCION MEDICA

+++ ORTOPEDIA Y TRAUMATOLOGIA +++

S: PACIENTE REFIERE PASAR BUENA NOCHE, DOLOR MODULADO, NIEGA ALZAS TERMICAS, NIEGA OTRA SINTOMATOLOGIA ASOCIADA

O: PACIENTE EN ACEPTABLES CONDICIONES GENERALES, ALERTA, CONSCIENTE, GLASGOW 15/15

AL EXAMEN FISICO - HEMODINAMICAMENTE ESTABLE

EXT: EUTROFICAS, MOVILES, ADECUADO LLENADO CAP <2SEG, MIEMBRO INFERIOR IZQUIERDA CON VENDAJE BULTOSO INGUINOMALEOLAR CON DOLOR PARA LOS ARCOS DE MOVILIDAD

ANALISIS/PLAN: PACIENTE EN CONTEXTO DE DXS ANOTADOS QUIEN SE ENCUENTRA EN MANEJO MEDICO EV A HORARIO TIENE PENDIENTE TOMA DE RMN DE RODILLA IZQUIERDA CON EL FIN DE ESTRATIFICAR LESIONES Y DEFINIR MANEJO MEDICO

Dr. OSVALDO JOSE SASTOQUE CRESPO
Reg.M. 3174 Esp. ORTOPEDIA Y TRAUMATOLOGIA
Esp.

Firma del Paciente



Inversiones Médicas Valle Salud S.A.S
Nit.900631361 6
EVOLUCIÓN MÉDICA

Caso: 139783

PACIENTE: 24829825 - DORIS ANDREA GRAJALES MORALES

Consecutivo: 229418-28

No. de Caso: 139783	Nombre del Paciente DORIS ANDREA GRAJALES MORALES	Edad 36 AÑOS	Sexo FEMENINO	Identificación 24829825
Remitido de: HOSPITAL DEPARTAMENTAL SAN RAFAEL ESE ZARZAL		Servicio: HOSPITALIZACION		

Fecha y Hora
16/04/21 - 12:50

DIAGNOSTICOS

TRAZO SUGESTIVO DE FRACTURA DE ESPIAN TIBIAL ANTERIOR RODILLA IZQUIERDA (DESCARTADO POR TAC)
- LESION DEL CUERNO POSTERIOR DEL MENISCO
- RUPTURA PARCIAL DEL LIGAMENTO CRUZADO ANTERIOR
TEC LEVE MAS CEFALEA POSTRAUMATICA PERSISTENTE
TRAUMA FACIAL MAS HERIDA EN DORSO NASAL PROFUNDA
TRAUMA EN MANO Y MUÑECA IZQUIERDA
TRAUMA EN RODILLA Y PIERNA IZQUIERDA

NOTA DE LA EVOLUCION MEDICA

+++ RMN DE RODILLA IZQUIERDA: SE EVIDENCIA LESION DEL CUERNO POSTERIOR DEL MENISCO LATERAL + RUPTURA PARCIAL DEL LIGAMENTO CRUZADO ANTERIOR, SE CONSIDERA DAR MANEJO ORTOPEDICO Y CITA CON ARTROSCOPIA. SE DA EGRESO CON FORMULA MEDICA Y ORDENES MEDICAS, ENTIENDE Y ACEPTA. SE INDICA USO DE MULETAS + FISIOTERAPIA HOSPITALARIA ANTES DE EGERSO.

Eduardo González Eday

Firma del Paciente

Dr. EDUARDO GONZALEZ EDERY
Reg.M. 0848962011 Esp. ORTOPEDIA Y
TRAUMATOLOGIA
Esp.



No. de Caso: 250139	Nombre del Paciente DORIS ANDREA GRAJALES MORALES	Edad 36 AÑOS	Sexo FEMENINO	Identificación 24829825
Dirección: MANZANA 15 CASA 23/ SANTA RITA		Ciudad: IBAGUE	Telefono: 3208529710	
Ocupacion: AMA DE CASA		Estado Civil: UNION		
Fec. Nacim. : 12/01/1985		Fecha Ing.: 26/04/2021	Hora Ing.: 09:08	
Nombre del Acompañante:		Parentesco:		

MOTIVO DE CONSULTA : CONTROL

ENFERMEDAD ACTUAL

TRAUMA EN RODILLA IZQUIERDA

ANTECEDENTES	
DIABETES : NIEGA, HIPERTENSION ARTERIA : NIEGA, TABAQUISMO : NIEGA, ASMA : NIEGA, IVU : NIEGA, EPOC : NIEGA, ALERGICOS : NIEGA ALERGIA A MEDICAMENTOS	OBESIDAD : NIEGA, COLAGENESIS : NIEGA, CARDIOPATÍA : NIEGA, RENAL CRÓNICO : NIEGA, ENFERMEDADES INMUNOLÓGICAS : NIEGA, OTROS : PATOLOGICOS, MEDICAMENTOS, TOXICOS, FAMILIARES: NIEGA QUIRURGICOS: APENDICECTOMIA

EXAMEN FISICO

FC : 80 FR : 19 T/A : 131/72 TEMP : 36

GLASGOW : E - Apertura Ocular : 4-Espontanea V - Respuesta Verbal : 5-Orientado M - Respuesta Motora : 6-Cumple ordenes Expresadas por Voz

VALOR: 15 / 15 -

ASPECTO GENERAL DEL PACIENTE : ESTABLE

CABEZA, CARA, ORGANOS SENTIDOS : SIN ALTERACION APARENTE

CUELLO : SIN ALTERACION APARENTE

TORAX : SIN ALTERACION APARENTE

ABDOMEN : SIN ALTERACION APARENTE

GENITOURINARIO : SIN ALTERACION APARENTE

PELVIS : SIN ALTERACION APARENTE

DORSO Y EXTREMIDADES : RODILLA IZQUIERDA: AMA 5-125 LIMITADOS POR DOLOR , LACJMAN ++

PIVOT + APLEY ++ MC MURRAY++ BOSTEZOS- GRADA-

S.N.C. : SIN ALTERACION APARENTE

DIAGNOSTICOS

-

TRAUMA EN RODILLA IZQUIERDA

RUPTURA MENISCAL

EVOLUCIÓN

TRAUMA RODILLA IZQUIERDA ABRIL 13 2021

REFIERE DOLOR COSNATNTE EN RODILLA , LIMITACION FUCNIONAL , FALSEOS DE RODILLA CUANDO APOYA

ANT HIPOTIROIDISMO



HISTORIA CLINICA DE CONSULTA EXTERNA

Page 2 of 2

Centro Medico y Rehabilitacion Valle Salud S.A.S. Nit: 900847382 9

Caso: 250139

PACIENTE: 24829825 - DORIS ANDREA GRAJALES MORALES

NO. ADMISION: 265866

EF:NO APOYO , USO DE 2MULETAS

RODILLA IZQUIERDA :AMA 5-125 LIMITADOS POR DOLOR , LACHMAN ++ PIVOT + APLEY ++ MC MURRAY ++
BOSTEZOS - GRADA -

A/P:PCTE CON RUPTURA Y MENISCAL RODILLA IZQUIERDA CONFRIMADO POR RNM , REQUIERE PROCEDMIENTO QX ,
EXPLICO CIRUGIA IRESGOS , PCTE ACEPTA D EMANERA VOLUNTARIA , DEBE APOYAR TOTALMENTE CON 2 MULETAS

- 1. TURNO PARA CIRUGIA RECONSTRUCCION LCA , SUTURA MENISCAL RODILLA IZQUIERDA POR ARTROSCOPIA
- 2. HEMOGRAMA , PT, PTT
- 3. VALORACION POR ANESTESIOLOGIA : HIPOTIROIDEA

CONDUCTA / PLAN

- 1. 26/04/21 : HEMOGRAMA IV [HEMOGLOBINA, HEMATOCRITO, RECUENTO DE ERITROCITOS,INDICES ERITROCITARIOS,LEUCOGRAMA,RECUENTO DE PLAQUETAS,INDICES PLAQUETARIOS Y MORFOLO
- 2. 26/04/21 : TIEMPO DE PROTROMBINA [PT]
- 3. 26/04/21 : TIEMPO DE TROMBOPLASTINA PARCIAL [PTT]
- 4. 26/04/21 : CONTROL AMBULATORIO POR ANESTESIOLOGIA

Dr. MAURICIO ANGEL BEJARANO
Reg.M. 761177 Esp. ORTOPEDIA Y TRAUMATOLOGIA

Firma del Paciente

Inversiones Médicas Valle Salud S.A.S

Epicrisis

Page 1 of 2

No. Caso: 53476

Datos de Identificación del Paciente

1er Apellido	2do Apellido	1er Nombre	2do Nombre	Documento Identidad
GRAJALES	MORALES	DORIS	ANDREA	CC - 24829825
Sexo: F	Fecha Nacimiento: 12/01/1985 Edad: 36 Años			

Datos de la Atención

Fecha Ingreso: 11/05/2021 - 07:04 Fecha de Egreso: 11/05/2021 - 14:43
Servicio al que Ingreso: CIRUGIA Servicio Egreso: CIRUGIA

Descripción

Motivo de Consulta: CIRUGIA AMBULATORIA PROGRAMADA.

Enfermedad Actual

PACIENTE QUIEN SUFRE ACCIDENTE DE TRANSITO, CON LESION DE LIGAMENTO CRUZADO ANTERIOR Y LESION MENISCAL EN RODILLA IZQUIERDA EN EL DIA DE HOY SE PROGRAMA PARA PROCEDIMIENTO QUIRURGICO ARTROSCOPICO

Antecedentes

DIABETES : NIEGA,	OBESIDAD : NIEGA,
HIPERTENSION ARTERIA : NIEGA,	COLAGENESIS : NIEGA,
TABAQUISMO : NIEGA,	CARDIOPATIA : NIEGA,
ASMA : NIEGA,	RENAL CRÓNICO : NIEGA,
IVU : NIEGA,	ENFERMEDADES INMUNOLÓGICAS : NIEGA,
EPOC : NIEGA,	
ALERGICOS : NIEGA ALERGIA A MEDICAMENTOS	
OTROS : PATOLOGICOS, MEDICAMENTOS, TOXICOS, FAMILIARES: NIEGA	
QUIRURGICOS: APENDICECTOMIA	
FUM: 22-03-21	

Revision por Sistemas

CABEZA, CARA, ORGANOS SENTIDOS : NIEGA SINTOMATOLOGIA
CUELLO : NIEGA SINTOMATOLOGIA
TORAX : NIEGA SINTOMATOLOGIA
ABDOMEN : NIEGA SINTOMATOLOGIA
GENITOURINARIO : NIEGA SINTOMATOLOGIA
PELVIS : NIEGA SINTOMATOLOGIA
DORSO Y EXTREMIDADES : DOLOR INESTABILIDAD, BLOQUEO, RODILLA IZQUIERDA.
S.N.C. : NIEGA SINTOMATOLOGIA

Hallazgos del Examen Físico

FC: 79 FR: 19 P.A.: 117/73 Temp: 36.9
ASPECTO GENERAL DEL PACIENTE : HEMODINAMICAMENTE ESTABLE.
CABEZA, CARA, ORGANOS SENTIDOS : SIN ALTERACION APARENTE
CUELLO : SIN ALTERACION APARENTE
TORAX : SIN ALTERACION APARENTE
ABDOMEN : SIN ALTERACION APARENTE
GENITOURINARIO : SIN ALTERACION APARENTE
PELVIS : SIN ALTERACION APARENTE
DORSO Y EXTREMIDADES : RODILLA IZQUIERDA: DOLOR EN INTERLINEA ARTICULAR, MC MURRAY POSITIVO, CAJON ANTERIOR POSITIVO, LACHMAN POSITIVO.
S.N.C. : SIN ALTERACION APARENTE

Diagnóstico de Ingreso

S835 ESGUINCES Y TORCEDURAS QUE COMPROMETEN EL LIGAMENTO CRUZADO (ANTERIOR) (POSTERIOR) DE LA RODILLA
S832 DESGARRO DE MENISCOS, PRESENTE
RUPTURA DE LIGAMENTO CRUZADO ANTERIOR Y LESION MENISCAL, RODILLA IZQUIERDA.

Conducta

11/05/21	CEFAZOLINA 1 G CAJA FRASCO VIAL SOLUCION INYECTABLE 2 gr INTRAVENOSA AHORA 2
11/05/21	CLORURO DE SODIO -SOLUCION SALINA 0.9% BOLSA X 500 CC 500 cc INTRAVENOSA AHORA 1
11/05/21	BUPIVACAINA 20MG + DEXTROSA 320MG (BUPIROP 0.5% PESADO CAJA X 24 AMPOULEPACK X 4ML) SOLUCION INYECTABLE 4 ml RAQUIDEA AHORA 1
11/05/21	(C)_FENTANILO CITRATO 0.5 MG/10ML SOLUCION INYECTABLE 0.05 mg RAQUIDEA AHORA 1
11/05/21	DEXAMETASONA FOSFATO 8 MG/2ML SOLUCION INYECTABLE 8 mg INTRAVENOSA AHORA 1
11/05/21	DICLOFENACO 75 MG /3ML SOLUCION INYECTABLE 75 mg INTRAVENOSA AHORA 1

Inversiones Médicas Valle Salud S.A.S

Epicrisis

Page 2 of 2

No. Caso: 53476

Epicrisis Paciente: CC 24829825 DORIS ANDREA GRAJALES MORALES

11/05/21 ETILEFRINA CLORHIDRATO 10MG SOLUCION INYECTABLE 10 mg INTRAVENOSA AHORA 1
11/05/21 DIPIRONA 1.0 G/2ML SOLUCION INYECTABLE 2 gr INTRAVENOSA AHORA 2
11/05/21 CLORURO DE SODIO -SOLUCION SALINA 0.9% BOLSA X 500 CC 2500 cc INTRAVENOSA AHORA 5
11/05/21 AGUA OXIGENADA 120 ML FRASCO SOLUCION TOPICA 120 ml TOPICO AHORA 1
11/05/21 CEFRADINA 500MG CAPSULAS 500 mg ORAL Cada 8 Horas por 3 Dia(s) 9
11/05/21 CELECOXIB 200MG 200 mg ORAL Cada 12 Horas por 8 Dia(s) 16
11/05/21 HIDROCODONA+ACETAMINOFEN 5MG/325MG TAB 5 mg ORAL Cada 8 Horas por 10 Dia(s) 30
11/05/21 LIDOCAINA JALEA 2% (ROXICAINA® JALEA AL 2% TUBO X 30ML) CREMA TOPICA 30 ml TOPICO AHORA 1
11/05/2021 - RECONSTRUCCION LCA POR ARTROSCOPIA
REMODELACION MENISCAL POR ARTROSCOPIA
CONDROPLASTIA DE ABRASION POR ARTROSCOPIA
RESECCION PLICA EN RODILLA POR ARTROSCOPIA
CONTROL AMBULATORIO

Cambio en el estado del paciente

CONTROL DE DOLOR, HEMODINAMICAMENTE ESTABLE.

- El Día a las :

Resultados de Procedimientos Diagnosticos

DESCRITOS EN LA HISTORIA CLINICA

Justificacion de indicaciones terapeuticas

MANEJO MEDICO

Plan de manejo ambulatorio

ALTA MEDICA.

INCAPACIDAD MEDICA 30 DIAS

CONTROL AMBULATORIO POR ORTOPEDIA PROXIMO MARTES MAYO 18 2021 CENTRO MEDICO NO PEDRI CITA 830 AM

CEFRADINA 500MG CAPSULAS 500 mg ORAL Cada 8 Horas por 3 Dia(s) Cant. 9

CELECOXIB 200MG 200 mg ORAL Cada 12 Horas por 8 Dia(s) Cant. 16 si dolor

HIDROCODONA+ACETAMINOFEN 5MG/325MG TAB 5 mg ORAL Cada 8 Horas por 10 Dia(s) Cant. 30 si dolor

Diagnóstico de Egreso

POP RECONSTRUCCION DE LIGAMENTO CRUZADO ANTERIOR Y REMODELACION MENISCAL POR ARTROSCOPIA, RODILLA IZQUIERDA.

S835 ESGUINCES Y TORCEDURAS QUE COMPROMETEN EL LIGAMENTO CRUZADO (ANTERIOR) (POSTERIOR) DE LA RODILLA

S832 DESGARRO DE MENISCOS, PRESENTE

Estado al Egreso: Vivo

Estado General a la Salida: VIVO, ALERTA, ESTABLE.

Incapacidad (días): 30

EL SUSCRITO MEDICO CERTIFICA LA RELACION CAUSAL DIRECTA ENTRE LAS LESIONES QUE PRESENTA EL PACIENTE Y EL ACCIDENTE DE TRANSITO.

Dr. MAURICIO ANGEL BEJARANO
Reg.M. 761177



Inversiones Médicas Valle Salud
S.A.S
Valle Salud SUR

INFORME QUIRÚRGICO

CIRUGIA No.: CVS - 20147

Paciente: DORIS ANDREA GRAJALES MORALES

Tipo y No. Documento: CC - 24829825

Anestesiólogo: GERARDO JOSE MEJIA CELEDON

Fecha Inicio: 11/05/2021 Hora Inicio: 08:30

No. Caso: 53476 No Admision:

Cirujano: MAURICIO ANGEL BEJARANO

Ayudante: RAFAEL REALES JIMENEZ

Fecha Final: 11/05/2021 Hora Final: 10:00

Dx PreQuirurgico:

RUPTURA PARCIAL LCA RODILLA IZQUIERDA

RUPTURA MENISCAL RODILLA IZQUIERDA

Hallazgos:

PIVOT SHIFT BAJO ANESTESIA +

RUPTURA PARCIAL CASI COMPLETA LCA , 80% APROXIMADAMENTE ROTO , RESTOS DE LIGAMENTO NO FUNCIONAL

RUPTURA CUERNO POSTERIOR MENISCO EXTERNO ZONA BLANCA

LESION CONDRAL II CONDILO FEMORAL MEDIAL POST TRAUMATICA FOCALIZADA

PLICA PATELOFEMORAL MEDIAL ENGROSADA

Procedimientos Realizados:

RECONSTRUCCION LCA POR ARTROSCOPIA

REMODELACION MENISCAL POR ARTROSCOPIA

CONDROPLASTIA DE ABRASION POR ARTROSCOPIA

RESECCION PLICA EN RODILLA POR ARTROSCOPIA

Justificación del Procedimiento:

DOLO, FALSEOS RODILLA

Dx PosQuirurgico:

POP RECONSTRUCCION LCA RODILLA POR ARTROSCOPIA

POP REMODELACION MENISCAL POR ARTROSCOPIA

POP CONDROPLASTIA DE ABRASION POR ARTROSCOPIA

POP RESECCION PLICA EN RODILLA POR ARTROSCOPIA

Descripción del Procedimiento:

DECUBITO SUPINO ASEPSIA Y ANTISEPSIA CAMPOS QX ESTERILES , ABORDAJE ANTERIOR A RODILLA PARA OBTENCION DE INJERTO AUTOLOGO HTH , PREAPRO INJERTO

PORTALES ARTROSCOPICOS AM Y AL A RODILLA , CON CUCHILLA DE SHAVER RESECO PLICA MEDIAL PATELOFEMORAL

ENGROSADA , CON PUNTA D ERADIOFRECUENCIA ESTABILIZO LESION CONDRAL II POST TRAUMATICA FOCALIZADA

CONDILO FEMORAL MEDIAL , CON PINZA BASKET RECTA Y CURVA REMODELO RUPTURA CUERNO POSTERIOR MENISCO

EXTERNO ZONA BLANCA ,RETIRO RESTOS NO FUNCIOANLES D ELCA TUNEL FEMORAL TECNICA PORTAL MEDIAL , GUIA

BROCA CANULADA 9MM, EN FEMUR Y EN 10 MM TIBIA , PASO INJERTO AUTOLOGO , ESTABILIZO CON 1 TORNILLO

INTERFERENCIA PROFILE EN FEMUR 8 X20MM Y EN 1 TORNILLO INTERFERENCIA PROFILE 9 X20MM TIBIA , ADECUADA

ESTABILIDAD , NO PINZAMIENTO , CURACION ESTERIL

Conducta a Seguir:

EGRESO POST RECUPERACION

Ordenes Medicas:

MAURICIO ANGEL BEJARANO RM No.: 761177

Especialidad: ORTOPEDIA Y TRAUMATOLOGIA

13/09/2021 15:03

Usuario: mauricion.angel

Page 1 of 2

CITA D ECONTROL , FORMULA MEDICA , INCAPACIDAD X 30 DIAS , RECOM,ENDACIONES Y SIGNOS DE ALARMA

Material de Osteosintesis:

1 TORNILLO INTERFERENCIA PROFILE 9X20MM

1 TORNILLO INTERFERENCIA PROFILE 8X20MM

Deja Mechas, Drenes, Comprensas, Gasas, Cuantas y Explique:



MAURICIO ANGEL BEJARANO RM No.: 761177

Especialidad: ORTOPEDIA Y TRAUMATOLOGIA

13/09/2021 15:03

Usuario: mauricon.angel

Page 2 of 2



No. de Caso: 305332	Nombre del Paciente DORIS ANDREA GRAJALES MORALES	Edad 37 AÑOS	Sexo FEMENINO	Identificación 24829825
Dirección: MANZANA 15 CASA 23/ SANTA RITA		Ciudad: IBAGUE	Telefono: 3208529710	
Ocupacion: AMA DE CASA		Estado Civil: UNION		
Fec. Nacim. : 12/01/1985		Fecha Ing.: 20/05/2022	Hora Ing.: 13:20	
Nombre del Acompañante:		Parentesco:		

MOTIVO DE CONSULTA : CONTROL - PRESENCIAL

ENFERMEDAD ACTUAL

PACIENTE QUE ASISTE A CONTROL POR HISTORIA DE RECONSTRUCCION DE LCA, REMODELACION MENISCAL RODILLA IZQUIERDA

ANTECEDENTES

DIABETES : NIEGA,
HIPERTENSION ARTERIA : NIEGA,
TABAQUISMO : NIEGA,
ASMA : NIEGA,
IVU : NIEGA,
EPOC : NIEGA,
ALERGICOS :

OBESIDAD : NIEGA,
COLAGENESIS : NIEGA,
CARDIOPATÍA : NIEGA,
RENAL CRÓNICO : NIEGA,
ENFERMEDADES INMUNOLÓGICAS : NIEGA,
OTROS :

EXAMEN FISICO

FC : 70 FR : 20 T/A : 120/80 TEMP : 36

GLASGOW : E - Apertura Ocular : 4-Espontanea V - Respuesta Verbal : 5-Orientado M - Respuesta Motora : 6-Cumple ordenes Expresadas por Voz

VALOR: 15 / 15 -

ASPECTO GENERAL DEL PACIENTE : ESTABLE

CABEZA, CARA, ORGANOS SENTIDOS : SIN ALTERACION APARENTE

CUELLO : SIN ALTERACION APARENTE

TORAX : SIN ALTERACION APARENTE

ABDOMEN : SIN ALTERACION APARENTE

GENITOURINARIO : SIN ALTERACION APARENTE

PELVIS : SIN ALTERACION APARENTE

DORSO Y EXTREMIDADES : RODILLA ZIQUIERDA: AMA 5-125 , HIPOTROFIA Y RETRACCION CUADRICEPS+, FUERZA MUSLO 4+/5, NO SIGNOS DE INESTABILIDAD, NO SIGNOS MENISCALES

S.N.C. : SIN ALTERACION APARENTE

DIAGNOSTICOS

-

RECONSTRUCCION DE LCA, REMODELACION MENISCAL RODILLA IZQUIERDA

EVOLUCIÓN

POP RECONSTRUCCION LCA , REMDOELACION MENISCAL ROPDILLA IZQUIERDA , MAYO 3 2021

ACTULAMENTE PLAN CASERO , NIEGA FALSEOS D ERODILLA

EF : INGRESA BAJO SUS PROPIOS MEDIOS



HISTORIA CLINICA DE CONSULTA EXTERNA

Centro Medico y Rehabilitacion Valle Salud S.A.S. Nit: 900847382 9

Caso: 305332

PACIENTE: 24829825 - DORIS ANDREA GRAJALES MORALES

NO. ADMISION: 325365

RODILLA IZQUIERDA : AMA 5-125 RODILLA ESTABLE , SIGNSO MENISCALES NEGATIVOS , HIPOTORFIA D ECUADRCIPES + FUERZA MUSLO 4+/5

POP 12 MESES , ADECUADA EVOLCION , RODILLA ESTABLE , DEBE CONTINURA PAKLN CASERO D EREHABILITACION EGRESO ORTOEPDIA

CONDUCTA / PLAN

Dr. MAURICIO ANGEL BEJARANO
Reg.M. 761177 Esp. ORTOPEDIA Y TRAUMATOLOGIA

Firma del Paciente



NO. ADMISION: 270282

No. de Caso: 254324	Nombre del Paciente DORIS ANDREA GRAJALES MORALES	Edad 36 AÑOS	Sexo FEMENINO	Identificación 24829825
Dirección: MANZANA 15 CASA 23/ SANTA RITA		Ciudad: IBAGUE	Telefono: 3208529710	
Ocupacion: AMA DE CASA		Estado Civil: UNION		
Fec. Nacim. : 12/01/1985		Fecha Ing.: 08/06/2021	Hora Ing.: 08:47	
Nombre del Acompañante:		Parentesco:		

MOTIVO DE CONSULTA : CONTROL - PRESENCIAL

ENFERMEDAD ACTUAL
PACIENTE QUE ASISTE A CONTROL POR RECONSTRUCCION DE LIGAMENTO CRUZADO ANTERIOR Y REMODELACION MESNICAL RODILLA IZQUIERDA

ANTECEDENTES	
DIABETES : NIEGA, HIPERTENSION ARTERIA : NIEGA, TABAQUISMO : NIEGA, ASMA : NIEGA, IVU : NIEGA, EPOC : NIEGA, ALERGICOS : NIEGA ALERGIA A MEDICAMENTOS	OBESIDAD : NIEGA, COLAGENESIS : NIEGA, CARDIOPATÍA : NIEGA, RENAL CRÓNICO : NIEGA, ENFERMEDADES INMUNOLÓGICAS : NIEGA, OTROS : PATOLOGICOS, MEDICAMENTOS, TOXICOS, FAMILIARES: NIEGA QUIRURGICOS: APENDICECTOMIA FUM: 22-03-21

EXAMEN FISICO	
FC : 70 FR : 20 T/A : 120/80 TEMP : 36	
GLASGOW : E - Apertura Ocular : 4-Espontanea V - Respuesta Verbal : 5-Orientado M - Respuesta Motora : 6-Cumple ordenes Expresadas por Voz	
VALOR: 15 / 15 -	

ASPECTO GENERAL DEL PACIENTE : ESTABLE	
CABEZA, CARA, ORGANOS SENTIDOS : SIN ALTERACION APARENTE	
CUELLO : SIN ALTERACION APARENTE	
TORAX : SIN ALTERACION APARENTE	
ABDOMEN : SIN ALTERACION APARENTE	
GENITOURINARIO : SIN ALTERACION APARENTE	
PELVIS : SIN ALTERACION APARENTE	
DORSO Y EXTREMIDADES : RODILLA IZQUIERDA: LACHMAN-, PIVOT-, APLEY-, MC MURRAY-, HIPOTROFIA	
RETRACCION CUADRICEPS E ISUQIOTIBIALES ++++, FUERZA MUSLO 2/5, AMA 5 A 80 GRADOS	
S.N.C. : SIN ALTERACION APARENTE	

DIAGNOSTICOS	
-	
RECONSTRUCCION DE LIGAMENTO CRUZADO ANGTERIOR RODILLA IZQUIERDA	
REMODELACION MENISCAL	

EVOLUCIÓN	
POP RECONSTRUCCION LCA , REMODELACION MENISCAL RODILLA IZQUIERDA MAYO 11 2021	
TF X 5 SESIONES , REFIERE SENTIRSE MEJOR	



CENTRO MÉDICO
VALLESALUD

HISTORIA CLINICA DE CONSULTA EXTERNA

Page 2 of 2

Centro Medico y Rehabilitacion Valle Salud S.A.S. Nit: 900847382 9

Caso: 254324

PACIENTE: 24829825 - DORIS ANDREA GRAJALES MORALES

NO. ADMISION: 270282

EF:APOYO CON 2MULETAS

RODILLA IZQ LACHMAN - PIVOT - APLEY - MC MURRAY - HIPOOTORFIA RETARCVCION CUADRCIPES ISQUIOTIBALES
+++ FUERZA MUSLO 2/5 AMA 5-80

POP 3 SEMANAS , RODILLA ESTABLE , SIGNOS MENISCALES NEGATIVOS , DEBE CONTINUAR PRCDOSO DE
REHBAILITACION , EVOLCION LENTA , EXPLICO EJERCICOOS PARA REALZIAR EN CASA

1. INCAPACIDAD X 30 DIAS
2. CONTROL 3 SEMANAS
3. TERAPIAS FISICAS X 15 SESIONES ROPDILA IZQUIERDA

CONDUCTA / PLAN

1. 08/06/21 : INCAPACIDAD MEDICA 30 DIAS
2. 08/06/21 : FISIOTERAPIA POR CONSULTA EXTERNA RODILLA IZQUIERDA 15 SESIONES: LEER HC
TEL: ADMISIONES
3. 08/06/21 : CONTROL AMBULATORIO PARA ARTROSCOPIA 3 SEMANAS

Firma del Paciente


Dr. MAURICIO ANGEL BEJARANO
Reg.M. 761177 Esp. ORTOPEDIA Y TRAUMATOLOGIA

HISTORIA CLINICA DE CONSULTA EXTERNA

Centro Medico y Rehabilitacion Valle Salud S.A.S. Nit: 900847382 9

Caso: 257410

NO. ADMISION: 273632

Nombre del Paciente	Edad	Sexo	Identificación
DORIS ANDREA GRAJALES MORALES	36 AÑOS	FEMENINO	24829825
Dirección: MANZANA 15 CASA 23/ SANTA RITA	Ciudad: IBAGUE	Telefono: 3208529710	
Ocupacion: AMA DE CASA	Estado Civil: UNION		
Fec. Nacim. : 12/01/1985	Fecha Ing.: 01/07/2021	Hora Ing.: 09:40	
Nombre del Acompañante:	Parentesco:		

MOTIVO DE CONSULTA : CONTROL

ENFERMEDAD ACTUAL

POP RECONSTRUCCION LCA, REMODELACION MENISCAL RODILLA IZQUIERDA X 21 SESIONES

ANTECEDENTES

DIABETES : NIEGA,	OBESIDAD : NIEGA,
HIPERTENSION ARTERIAL : NIEGA,	COLAGENESIS : NIEGA,
TABAQUISMO : NIEGA,	CARDIOPATÍA : NIEGA,
ASMA : NIEGA,	RENAL CRÓNICO : NIEGA,
LVU : NIEGA,	ENFERMEDADES INMUNOLÓGICAS : NIEGA,
EPOC : NIEGA,	OTROS : PATOLOGICOS, MEDICAMENTOS, TOXICOS,
ALERGICOS : NIEGA ALERGIA A MEDICAMENTOS	FAMILIARES: NIEGA
	QUIRURGICOS: APENDICECTOMIA

EXAMEN FISICO

FC : 70 FR : 18 T/A : 100/60 TEMP : 36.5
GLASGOW : E - Apertura Ocular : 4-Espontanea V - Respuesta Verbal : 5-Orientado M - Respuesta Motora : 6-Cumple
órdenes Expresadas por Voz
VALOR: 15 / 15 -

ASPECTO GENERAL DEL PACIENTE : ESTABLE
CABEZA, CARA, ORGANOS SENTIDOS : SIN ALTERACION APARENTE
CUELLO : SIN ALTERACION APARENTE
TORAX : SIN ALTERACION APARENTE
ABDOMEN : SIN ALTERACION APARENTE
GENITOURINARIO : SIN ALTERACION APARENTE
PELVIS : SIN ALTERACION APARENTE
TORSO Y EXTREMIDADES : RODILLA IZQUIERDA: APLEY - MC MURRAY - LACHMAN - AMA 0-90 HIPOTROFIA
RETRACTIOON DE CUADRICEPS ISQUIOTIBIALES +++ FUERZA DE MUSLO 3/5
S.N.C. : SIN ALTERACION APARENTE

DIAGNOSTICOS

TRAUMA EN RODILLA IZQUIERDA
POP RECONSTRUCCION LCA, REMODELACION MENISCAL

EVOLUCIÓN

POP RECONSTRUCCION LCA , REMODELACION MENISCAL RODILLA IZQUIERDA
TF X 21 SESIONES

EF:INGRESA BAJO SUS PROPIOS MEDIOS

HISTORIA CLINICA DE CONSULTA EXTERNA

Centro Medico y Rehabilitacion Valle Salud S.A.S. Nit: 900847382 9

Page 2 of 2

VALLE SALUD

PACIENTE: 24829825 - DORIS ANDREA GRAJALES MORALES

Caso: 257410

NO. ADMISION: 273632

RODILLA IZQUIERDA : APLEY - MC MURRAY - LACHMAN - AMA 0-90 HIPOOTORFIA RETRACCION CUADRCIPES
ISQUIOTIBIALES +++ FUERZA MUSLO 3/5

POP 6 SEMANAS EVOLCION LENTA , RODILLA ESTABLE , SIGNOS MEISCALES NEGATIVOS , ENSEÑO EJERCICIOS PARA
REALIZAR EN CASA , DEBE CONTINURA PROCESO DE REHABILITACION

1. TERAPIAS FIISCAS X 15 SESIONES RODILLA IZQUIERDA : GANRA FLEXION COMPLETA RODILA PROGRESIVO ,
FLEXIBILIDAD FORTALECMIENTO MUSLO , PROPIIOCPECION , REEDUCRA PATRON DE MARCHA

2. HIDROTERAPIAS X 20 SEISIONES RODILLA IZQUIERDA

3. INCAAPCIDAD X 30 DIAS

4. CONTROL 4 SEMANAS

RX RODILLA IZQUIERDA : TORNILLOS INTERFERENCIA EN ADECUADA POSICION

CONDUCTA / PLAN

1. 01/07/21 : RADIOGRAFIA DE RODILLA AP, LATERAL IZQUIERDA
2. 01/07/21 : FISIOTERAPIA POR CONSULTA EXTERNA 15 SESIONES RODIILLA IZQUIERDA
3. 01/07/21 : HIDROTERAPIA POR CONSULTA EXTERNA 15 SESIONES RODILLA IZQUIERDA
4. 01/07/21 : INCAPACIDAD MEDICA 30 DIAS
5. 01/07/21 : CONTROL AMBULATORIO PARA ARTROSCOPIA 4 SEMANAS

Firma del Paciente


Dr. MAURICIO ANGEL BEJARANO
Reg.M. 761177 Esp. ORTOPEDIA Y TRAUMATOLOGIA



HISTORIA CLINICA DE CONSULTA EXTERNA

Centro Medico y Rehabilitacion Valle Salud S.A.S. Nit: 900847382 9

Caso: 263062

NO. ADMISION: 279700

No. de Caso: 263062	Nombre del Paciente DORIS ANDREA GRAJALES MORALES	Edad 36 AÑOS	Sexo FEMENINO	Identificación 24829825
Dirección: MANZANA 15 CASA 23/ SANTA RITA		Ciudad: IBAGUE	Telefono: 3208529710	
Ocupacion: AMA DE CASA		Estado Civil: UNION		
Fec. Nacim. : 12/01/1985		Fecha Ing.: 17/08/2021	Hora Ing.: 09:40	
Nombre del Acompañante:		Parentesco:		

MOTIVO DE CONSULTA : CONTROL

ENFERMEDAD ACTUAL

PACIENTE POP RECONSTRUCCION LCA, REMOLDEACION MENISCAL RODILLA IZQUIERDA IZQUIERDA ACTUALMENTE EN TERAPIA EN PISO Y TERAPIAS ENAGUA

ANTECEDENTES

DIABETES : NIEGA,	OBESIDAD : NIEGA,
HIPERTENSION ARTERIA : NIEGA,	COLAGENESIS : NIEGA,
TABAQUISMO : NIEGA,	CARDIOPATÍA : NIEGA,
ASMA : NIEGA,	RENAL CRÓNICO : NIEGA,
IVU : NIEGA,	ENFERMEDADES INMUNOLÓGICAS : NIEGA,
EPOC : NIEGA,	OTROS : PATOLOGICOS, MEDICAMENTOS, TOXICOS,
ALERGICOS : NIEGA ALERGIA A MEDICAMENTOS	FAMILIARES: NIEGA
	QUIRURGICOS: APENDICECTOMIA

EXAMEN FISICO

FC : 70 FR : 18 T/A : 100/60 TEMP : 36.5
GLASGOW : E - Apertura Ocular : 4-Espontanea V - Respuesta Verbal : 5-Orientado M - Respuesta Motora : 6-Cumple ordenes Expresadas por Voz
VALOR: 15 / 15 -

ASPECTO GENERAL DEL PACIENTE : ESTABLE
CABEZA, CARA, ORGANOS SENTIDOS : SIN ALTERACION APARENTE
CUELLO : SIN ALTERACION APARENTE
ORAX : SIN ALTERACION APARENTE
ABDOMEN : SIN ALTERACION APARENTE
GENITOURINARIO : SIN ALTERACION APARENTE
PELVIS : SIN ALTERACION APARENTE
DORSO Y EXTREMIDADES : RODILLA IZQUIERDA: LACHMAN - PIVOT - MC MURRAY - HIPOTROFIA
RETRACCION DE CUADRICEPS ISQUITIBIALES + AMA 0-125 FUERZA DE MUSLO 4/5
S.N.C. : SIN ALTERACION APARENTE

DIAGNOSTICOS

-

TRAUMA EN RODILLA IZQUIERDA
POP RECONSTRUCCION LCA, REMODELACION MENISCAL

EVOLUCIÓN

POP RECONSTRUCCION LCA , REMDOELACION MEISCAL RODILLA IZQUIERDA

ACTULAMENTE EN TERAPIAS EN PISO Y TERAPIAS EN AGUA

EF:INGRESA BAJO SUS PROPIOS MEDIOS



HISTORIA CLINICA DE CONSULTA EXTERNA

Page 2 of 2

Centro Medico y Rehabilitacion Valle Salud S.A.S. Nit: 900847382 9

Caso: 263062

PACIENTE: 24829825 - DORIS ANDREA GRAJALES MORALES

NO. ADMISION: 279700

RODILLA IZQ: LACHMAN - PIVOT - APLEY - MC MURRAY - HIPOOTORFIA RETRACION CUADRICPES ISQUIOTIBALES +
AMA 0 -125 FUERZ AMUSLO 4/5

POP 12 SEMANAS EVOLCION LENTA HACIA LA NOTABLE MEJORIA , RODOILLA ESTABLE , SIGNOS MENISCALES
NEGATIVOS , EPXLICO QUE DOLOR GENERALIZAOD EN RODLLA ES SECUNDARIO ADEBILIDAD EN MUSLO , DEBE
CONTINUAR PROCESO DE REHABILITACION COMPLEMENTRA CON PLAN CASERO

1. INCAPACIDAD X 21 DIAS
2. CONTROL 3 SEMANAS
3. HIDROTERAPIAS X 5 SESIONES

CONDUCTA / PLAN

1. 17/08/21 : INCAPACIDAD MEDICA 21 DIAS
2. 17/08/21 : CONTROL AMBULATORIO PARA ARTROSCOPIA 3 SEMANAS
3. 17/08/21 : HIDROTERAPIA POR CONSULTA EXTERNA 5 SESIONES RODILLA IZQUIERDA

Firma del Paciente

Dr. MAURICIO ANGEL BEJARANO
Reg.M. 761177 Esp. ORTOPEDIA Y TRAUMATOLOGIA



No. de Caso: 266375	Nombre del Paciente DORIS ANDREA GRAJALES MORALES	Edad 36 AÑOS	Sexo FEMENINO	Identificación 24829825
Dirección: MANZANA 15 CASA 23/ SANTA RITA		Ciudad: IBAGUE	Telefono: 3208529710	
Ocupacion: AMA DE CASA		Estado Civil: UNION		
Fec. Nacim. : 12/01/1985		Fecha Ing.: 07/09/2021	Hora Ing.: 09:28	
Nombre del Acompañante:		Parentesco:		

MOTIVO DE CONSULTA : CONTROL - PRESENCIAL

ENFERMEDAD ACTUAL

PACIENTE QUE ASISTE A CONTROL POP RECONSTRUCCION DE LCA Y REMODELACION MENISCAL RODILLA IZQUIERDA

ANTECEDENTES

DIABETES : NIEGA,	OBESIDAD : NIEGA,
HIPERTENSION ARTERIA : NIEGA,	COLAGENESIS : NIEGA,
TABAQUISMO : NIEGA,	CARDIOPATÍA : NIEGA,
ASMA : NIEGA,	RENAL CRÓNICO : NIEGA,
IVU : NIEGA,	ENFERMEDADES INMUNOLÓGICAS : NIEGA,
EPOC : NIEGA,	OTROS : PATOLOGICOS, MEDICAMENTOS, TOXICOS,
ALERGICOS : NIEGA ALERGIA A MEDICAMENTOS	FAMILIARES: NIEGA
	QUIRURGICOS: APENDICECTOMIA
	FUM: 22-03-21

EXAMEN FISICO

FC : 70 FR : 20 T/A : 120/80 TEMP : 36

GLASGOW : E - Apertura Ocular : 4-Espontanea V - Respuesta Verbal : 5-Orientado M - Respuesta Motora : 6-Cumple ordenes Expresadas por Voz

VALOR: 15 / 15 -

ASPECTO GENERAL DEL PACIENTE : ESTABLE

CABEZA, CARA, ORGANOS SENTIDOS : SIN ALTERACION APARENTE

CUELLO : SIN ALTERACION APARENTE

TRAX : SIN ALTERACION APARENTE

ABDOMEN : SIN ALTERACION APARENTE

GENITOURINARIO : SIN ALTERACION APARENTE

PELVIS : SIN ALTERACION APARENTE

DORSO Y EXTREMIDADES : RODILLA IZQUIERDA: LACHMAN-, CAJON ANTERIOR-, APLEY-, MC MURRAY-, PIVOT-, GRADA-, HIPOTROFIA ++

S.N.C. : SIN ALTERACION APARENTE

DIAGNOSTICOS

-

RECONSTRUCCION DE LCA Y REMODELACION MENISCAL RODILLA IZQUIERDA

EVOLUCIÓN

PACIENTE CON 15 SEMANAS DE EVOLUCION POP RECONSTRUCCION DE LIGAMENTO CRUZADO ANTERIOR Y REMODELACION MENISCAL RODILLA IZQUIERDA

INGRESA BAJO SUS PROPIOS MEDIOS, SIN ALTERACION DEL PATRON DE MARCHA

NIEGA FALSEOS D ERODILLA



HISTORIA CLINICA DE CONSULTA EXTERNA

Page 2 of 2

Centro Medico y Rehabilitacion Valle Salud S.A.S. Nit: 900847382 9

Caso: 266375

PACIENTE: 24829825 - DORIS ANDREA GRAJALES MORALES

NO. ADMISION: 283271

ACTUALMENTE EN TF

AL EXAMEN FISICO: RODILLA IZQUIERDA, AMA 5-125 , LACHMAN-, CAJON ANTERIOR-, APLEY-, GRADA-, PIVOT-, MC MURRAY-, HIPOTROFIA ++

A/ PACIENTE CON 15 SEMANAS DE EVOLUCION POP RECONSTRUCCION DE LCA Y MENISCAL EN EL MOMENTO NO INESTABILIDAD DE RODILLA, NO SIGNOS MENISCALES, SE DECIDE CONTINUAR PROCESOD EREHABILITACION , SE ACLARAN DUDAS E INQUIETUDES, SE DAN RECOMENDACIONES GENERALES, SE INDICAN EJERCICIOS Y ESTIRAMIENTOS PARA REALIZAR EN CASA VARIAS VECES AL DIA.

PLAN:

1. INCAPACIDAD X 7 DIAS
2. PUEDE RETORNAR AA CTIVIDAD LABORAL AL FINALIZAR INCAPACIDAD CON RECOMENDACIONES : EVITAR ESCALERAS , NO ESTAR DE PIE POR PERIODOS PROLONGADOS DE TIEMPO , PAUSAS ACTIVAS CADA 60 MINUTOS , NO EVANTAR CARGAS
3. CONTROL 9 SEMANAS
4. TERAPIAS FISICAS X 25 SESIONES _ : RODILLA IZQUIERDA FORTALECER FLEXIBILIDA DMUSLO , GANAR AMA COMPELTO DE RODILLA , PROPIOCEPCION
5. HIDROETRAPIAS X 25 SESIONES RODILLA IZQUIERDA

CONDUCTA / PLAN

1. 07/09/21 : INCAPACIDAD MEDICA 7 DIAS
2. 07/09/21 : CONTROL AMBULATORIO PARA ARTROSCOPIA 9 SEMANAS
3. 07/09/21 : FISIOTERAPIA POR CONSULTA EXTERNA RODILLA IZQUIERDA 25 SESIONES
4. 07/09/21 : HIDROTERAPIA POR CONSULTA EXTERNA 25 SESIONES RODILLA IZQUIERDA

Firma del Paciente

Dr. MAURICIO ANGEL BEJARANO
Reg.M. 761177 Esp. ORTOPEDIA Y TRAUMATOLOGIA



No. de Caso: 276148	Nombre del Paciente DORIS ANDREA GRAJALES MORALES	Edad 36 AÑOS	Sexo FEMENINO	Identificación 24829825
Dirección: MANZANA 15 CASA 23/ SANTA RITA		Ciudad: IBAGUE	Telefono: 3208529710	
Ocupacion: AMA DE CASA		Estado Civil: UNION		
Fec. Nacim. : 12/01/1985		Fecha Ing.: 09/11/2021	Hora Ing.: 09:06	
Nombre del Acompañante:		Parentesco:		

MOTIVO DE CONSULTA : CONTROL

ENFERMEDAD ACTUAL

POP RECONSTRUCCION LCA , REMODELACION MENISCAL RODILLA IZQUIERDA

ANTECEDENTES

DIABETES : NIEGA,	OBESIDAD : NIEGA,
HIPERTENSION ARTERIA : NIEGA,	COLAGENESIS : NIEGA,
TABAQUISMO : NIEGA,	CARDIOPATÍA : NIEGA,
ASMA : NIEGA,	RENAL CRÓNICO : NIEGA,
IVU : NIEGA,	ENFERMEADES INMUNOLÓGICAS : NIEGA,
EPOC : NIEGA,	OTROS : PATOLOGICOS, MEDICAMENTOS, TOXICOS,
ALERGICOS : NIEGA ALERGIA A MEDICAMENTOS	FAMILIARES: NIEGA
	QUIRURGICOS: APENDICECTOMIA

EXAMEN FISICO

FC : 70 FR : 18 T/A : 100/60 TEMP : 36.5

GLASGOW : E - Apertura Ocular : 4-Espontanea V - Respuesta Verbal : 5-Orientado M - Respuesta Motora : 6-Cumple ordenes Expresadas por Voz

VALOR: 15 / 15 -

ASPECTO GENERAL DEL PACIENTE : ESTABLE

CABEZA, CARA, ORGANOS SENTIDOS : SIN ALTERACION APARENTE

CUELLO : SIN ALTERACION APARENTE

TORAX : SIN ALTERACION APARENTE

ABDOMEN : SIN ALTERACION APARENTE

GENITOURINARIO : SIN ALTERACION APARENTE

PELVIS : SIN ALTERACION APARENTE

DORSO Y EXTREMIDADES : RODILLA IZQUIERDA AMA 10-125 LACHMAN - PIVOT - APLEY - MC MURRAY - HIPOTROFIA DE CUADRICEPS + FUERZA DE MUSLO 4/5

S.N.C. : SIN ALTERACION APARENTE

DIAGNOSTICOS

-

TRAUMA EN RODILLA IZQUIERDA

POP RECONSTRUCCION LCA, REMODELACION MENISCAL

EVOLUCIÓN

POP RECONSTRUCCION LCA Y REMOEDLACION MENISCAL RODILLA IZQUIERDA

FINALIZO TF HACE 2 SEMANAS , REFIER SENTIRSE MEJOR , NIEGA FALSEOS

EF: INGRESA BAJO SUS PROPPSIO MEDIOS



HISTORIA CLINICA DE CONSULTA EXTERNA

Page 2 of 2

Centro Medico y Rehabilitacion Valle Salud S.A.S. Nit: 900847382 9

Caso: 276148

PACIENTE: 24829825 - DORIS ANDREA GRAJALES MORALES

NO. ADMISION: 293730

INGRESA BAJO SUS PROPIOS MEDIOS

RODILLA IZQUIERDA : AMA 10-125 LACHMAN - PIVOT - APLEY - MC MURRAY - HIPOTOROFIA D ECUADRCIPES + FUERZA MUSLO 4/5

POP 5 MESES ADECUADA EVOLCION CLINICA , RODILLA ESTABLE , SIGNOS MENISCALES NEGATIVOS , DEBE CONTIURA PROCESO D EREHABILIOTACION , COMPLEMNETRA CON PKLAN CASERO

1. TERAPIAS FIISICAS X 30 SEISIONES . FORTALECER FELXIBILIDAD MUSLO , PROPIOCPECION , AMAS
2. CONTROL 3 MESES .

CONDUCTA / PLAN

1. 09/11/21 : FISIOTERAPIA POR CONSULTA EXTERNA 30 SESIONES RODILLA IZQUIERDA
2. 09/11/21 : CONTROL AMBULATORIO PARA ARTROSCOPIA 3 MESES

Firma del Paciente

Dr. MAURICIO ANGEL BEJARANO
Reg.M. 761177 Esp. ORTOPEDIA Y TRAUMATOLOGIA



HISTORIA CLINICA DE CONSULTA EXTERNA

Page 1 of 2

Centro Medico y Rehabilitacion Valle Salud S.A.S. Nit: 900847382 9

Caso: 291081

NO. ADMISION: 309842

No. de Caso: 291081	Nombre del Paciente DORIS ANDREA GRAJALES MORALES	Edad 37 AÑOS	Sexo FEMENINO	Identificación 24829825
Dirección: MANZANA 15 CASA 23/ SANTA RITA		Ciudad: IBAGUE	Telefono: 3208529710	
Ocupacion: AMA DE CASA		Estado Civil: UNION		
Fec. Nacim. : 12/01/1985		Fecha Ing.: 18/02/2022	Hora Ing.: 13:18	
Nombre del Acompañante:		Parentesco:		

MOTIVO DE CONSULTA : CONTROL

ENFERMEDAD ACTUAL

PACIENTE POP RECONSTRUCCION LCA, REMODELACION MENISCAL RODILLA IZQUIERDA, COMPLETO 9 MESES DE EVOLUCION, ASISTE A CONTROL

ANTECEDENTES

DIABETES : NIEGA,	OBESIDAD : NIEGA,
HIPERTENSION ARTERIA : NIEGA,	COLAGENESIS : NIEGA,
TABAQUISMO : NIEGA,	CARDIOPATÍA : NIEGA,
ASMA : NIEGA,	RENAL CRÓNICO : NIEGA,
IVU : NIEGA,	ENFERMEDADES INMUNOLÓGICAS : NIEGA,
EPOC : NIEGA,	OTROS : PATOLOGICOS, MEDICAMENTOS, TOXICOS,
ALERGICOS : NIEGA ALERGIA A MEDICAMENTOS	FAMILIARES: NIEGA

EXAMEN FISICO

FC : 70 FR : 18 T/A : 100/60 TEMP : 36.5
GLASGOW : E - Apertura Ocular : 4-Espontanea V - Respuesta Verbal : 5-Orientado M - Respuesta Motora : 6-Cumple
ordenes Expresadas por Voz
VALOR: 15 / 15 -

ASPECTO GENERAL DEL PACIENTE : ESTABLE
CABEZA, CARA, ORGANOS SENTIDOS : SIN ALTERACION APARENTE
CUELLO : SIN ALTERACION APARENTE
TORAX : SIN ALTERACION APARENTE
ABDOMEN : SIN ALTERACION APARENTE
GENITOURINARIO : SIN ALTERACION APARENTE
PELVIS : SIN ALTERACION APARENTE
DORSO Y EXTREMIDADES : ROIDILLA IZQUIERDA: SIGNOS MENISCALES -, SINOS DE INESTABILIDAD -,
AMA 0-125. FUERZA 4+/5
S.N.C. : SIN ALTERACION APARENTE

DIAGNOSTICOS

-

TRAUMA EN RODILLA IQUIERDA
POP REONSTRUCCION LCA, REMODELACION MENISCAL

EVOLUCIÓN

PACIENTE POP ECNSTRUCCION LCA, REMODELACION MENISCAL RODILLA IZQUIERDA, COMPLETO 9 MESES DE EVOLUCION, ASISTE A CONTROL

AL EXAMEN FISICO RODILLA IZQUIERDA AMA 0-125, HIPOTROFIA RETRACCION DE CUADRICEPS +, FUERZA 4+/5, SIGNOS DE INEDSTABILIDAD-, SIGNOS MENISCALES -

PACIENTE COMPLETO 9 MESES DE EVOLUCION, DEBE CONTINUAR PLAN DE FORTALECIMIENTO EN GIMNACIO,



HISTORIA CLINICA DE CONSULTA EXTERNA

Page 2 of 2

Centro Medico y Rehabilitacion Valle Salud S.A.S. Nit: 900847382 9

Caso: 291081

PACIENTE: 24829825 - DORIS ANDREA GRAJALES MORALES

NO. ADMISION: 309842

BICICLETA, MUY BUENA EVOLUCION, SIGNOS MENISCALES NEGATIVOS

PLAN:

CONTROL FISIATRIA

CONTROL 3 MESES

CONDUCTA / PLAN

1. 18/02/22 : VALORACIÓN POR FISIATRÍA
2. 18/02/22 : CONTROL AMBULATORIO PARA ARTROSCOPIA 3 MESES

Firma del Paciente

Dr. MAURICIO ANGEL BEJARANO
Reg.M. 761177 Esp. ORTOPEDIA Y TRAUMATOLOGIA



Inversiones Médicas Valle Salud S.A.S
Nit.900631361 6
EVOLUCIÓN MÉDICA

Caso: 139783

PACIENTE: 24829825 - DORIS ANDREA GRAJALES MORALES

Consecutivo: 229410-10

No. de Caso: 139783	Nombre del Paciente DORIS ANDREA GRAJALES MORALES	Edad 36 AÑOS	Sexo FEMENINO	Identificación 24829825
Remitido de: HOSPITAL DEPARTAMENTAL SAN RAFAEL ESE ZARZAL		Servicio: URGENCIAS		

Fecha y Hora 13/04/21 - 19:26	DIAGNOSTICOS FRACTURA NASAL
NOTA DE LA EVOLUCION MEDICA VER RESPUESTA INTERCONSULTA EPISODIO HOSPITALIZACION	
Firma del Paciente	  Dr. CARLOS ANDRES GUTIERREZ ACOSTA Reg.M. 76-6268 Esp. CIRUGIA MAXILOFACIAL Esp.



Inversiones Médicas Valle Salud S.A.S
Nit.900631361 6
EVOLUCIÓN MÉDICA

Caso: 139783

PACIENTE: 24829825 - DORIS ANDREA GRAJALES MORALES

Consecutivo: 229418-1

No. de Caso: 139783	Nombre del Paciente DORIS ANDREA GRAJALES MORALES	Edad 36 AÑOS	Sexo FEMENINO	Identificación 24829825
Remitido de: HOSPITAL DEPARTAMENTAL SAN RAFAEL ESE ZARZAL		Servicio: HOSPITALIZACION		

Fecha y Hora

13/04/21 - 19:26

DIAGNOSTICOS

FRACTURA NASAL

NOTA DE LA EVOLUCION MEDICA

***RESPUESTA INTERCONSULTA CIRUGIA MAXILOFACIAL ***

PACIENTE CON TRAUMA FACIAL POR LO CUAL SOLICITAN VALORACION POR NUESTRO SERVICIO

EXAMEN FISICO

PRESENTA EDEMA EN DORSO NASAL, CON HERIDA CUBIERTA, NO DESVIACION NASAL, RINOSCOPIA ANTERIOR SEPTUM FUNCIONAL, NO EPISTAXIS, NO ESCURRIMIENTO, DOLOR EN PALADAR SIN LESIONES ASOCIADAS

TOMOGRAFIA CARA CON RECONSTRUCCION 3D: FRACTURA VERTIENTE NASAL IZQUIERDA EN PORCION DISTAL SIN DESPLAZAMIENTO, NO DESVIACION. PENDIENTE LECTURA OFICIAL

ANALISIS

PACIENTE CON FRACTURA NASAL IZQUIERDA PORCION DISTAL SIN DESPLAZAMIENTO SIN DESVIACION NASAL, NO EPISTAXIS, POR LO CUAL NO SE INDICA MANEJO POR CIRUGIA MAXILOFACIAL AGUDO, CONTROL POR CONSULTA EXTERNA EN 15 DIAS PARA EVALUAR ALGUN GRADO DE DESVIACION UNA VES DISMINUCION DE EDEMA

PLAN

SE CIERRA INTERCONSULTA
CONTROL EN 15 DIAS CONSULTA EXTERNA

Firma del Paciente

Dr. CARLOS ANDRES GUTIERREZ ACOSTA
Reg.M. 76-6268 Esp. CIRUGIA MAXILOFACIAL
Esp.

Primera atención
medico Gral



HOSPITAL DEPARTAMENTAL SAN RAFAEL DE ZARZAL E.S.E.
CALLE 5 N. 6-32 - Tel:2220043
NIT. 891900441-1
EPICRISIS
Desde: 13 de Abril de 2021 Hasta 20 de Abril de 2021
CC 24829825 - DORIS ANDREA GRAJALES MORALES

Datos del paciente

Identificación del paciente		Datos de procedencia	
Fecha de Nacimiento y Edad:	01/12/1985 - 35 Año(s)	País:	Colombia
Género:	Femenino	Departamento:	Caldas
RH	O+	Municipio:	Neira
Discapacidad:	Ninguna	Datos de residencia	
Nivel de escolaridad:	No Definido	Departamento:	Tolima
Ocupación:	No Aplica	Municipio:	Ibagué
Estado civil:	No Aplica	Dirección:	Manzana 25 Casa 23
Grupo de atención:	Otro	Teléfono:	3208529710 - 3208529710
Grupo Étnico:	Ninguno de los Anteriores		
Email:	dorisandreaagrajalesmoraes@gmail.com		
Responsables del paciente:			
Parentesco del responsable:			
Teléfono del responsable:			

Atención: 202104130013 - [768950465601] SAN RAFAEL

Fecha y Hora de Ingreso:	13/04/2021 04:53:39	Edad en la atención:	35 Año(s)
Identificación:	CC 24829825	Nombre:	DORIS ANDREA GRAJALES MORALES
Administradora:	SEGUROS DEL ESTADO SA	Tipo de Usuario:	Soat
Poliza:		Autorización:	
Servicio de ingreso:	Urgencias Ambulatorio		
Datos del acompañante			
Tipo:	Solo		
Cierre Historia			
Fecha y Hora:	13/04/2021 23:00:53		

GESTION DE PACIENTES

• Notas Administrativas

Fecha: 13/04/2021 Hora: 07:59:19 Digito: HERIBERTO ANDRES PLAZA LLANOS.(ADMINISTR.)

Nota SE REALIZA SIRAS:a77f9d406e226269

Fecha: 13/04/2021 Hora: 09:07:46 Digito: HERIBERTO ANDRES PLAZA LLANOS.(ADMINISTR.)

Nota SE REALIZA SIRAS:f81d7fdbfaf69b5dd

Fecha: 13/04/2021 Hora: 09:18:20 Digito: HERIBERTO ANDRES PLAZA LLANOS.(ADMINISTR.)

Nota SE REALIZA SIRAS:9c8cdf510b81d30e

TRIAGE

• Triage

Fecha y Hora: 13/04/2021 05:03:17 Profesional: Carlos Solís Santiago Medellín.(medicina.)
Motivo: ACCIDENTE EN BUS
Signos Vitales
Peso: 75.00 Kg Talla: 157.0 cm MC: 30.43 Kg/m² FC: 92 Min. FR: 20 Min. Temp: 36.00 °C PA: 118/74 TM: 89 Saturación: 100.00 %

Hallazgos Clínicos: PACIENTE FEMENINA DE 35 AÑOS DE EDAD CON CUADRO CLINICO CARACTERIZADO POR PRESENTAR TRAUMA EN CARA, PUENTE NASAL, SANGRADO POR LAS MISMAS Y RODILLAS BILATERAL EN ACCIDENTE DE TRANSITO EN CALIDAD DE PASAJERA, REIFERE DOLOR DE MODERADA INTENSIDAD 8/10, NIEGA PERDIDA DE CONOCIMIENTO, NIEGA OTROS SINTOMAS RELACIONADOS.

Impresión Diag: S097 TRAUMATISMOS MÚLTIPLES DE LA CABEZA
Clasificación: Triage II
Conducta: Urgencias.

• Consultas

Consulta N°. 0 SEDE: SAN RAFAEL

Fecha y Hora: 13/04/2021 05:03:33 Profesional: Carlos Solís Santiago Medellín.(medicina.)
Tipo: (890701) CONSULTA DE URGENCIAS POR MEDICINA GENERAL

Anamnesis

Finalidad: No Aplica
Motivo de Consulta: ACCIDENTE EN BUS
Enfermedad Actual: PACIENTE FEMENINA DE 35 AÑOS DE EDAD CON CUADRO CLINICO CARACTERIZADO POR PRESENTAR TRAUMA EN CARA, PUENTE NASAL, SANGRADO POR LAS MISMAS Y RODILLAS BILATERAL EN ACCIDENTE DE TRANSITO EN CALIDAD DE PASAJERA, REIFERE DOLOR DE MODERADA INTENSIDAD 8/10, NIEGA PERDIDA DE CONOCIMIENTO, NIEGA OTROS SINTOMAS RELACIONADOS.

Antecedentes

Planifica: No

Signos Vitales

Peso: 75.00 Kg	Talla: 157.0 Cm	Masa Corporal: 30.43 Kg/m ²	Frecuencia Cardíaca: 92 Min
Frecuencia Respiratoria: 20 Min	Temperatura: 36.00 °C	Presión Arterial: 118/74	Tensión media: 89
Saturación: 100.00 %			

Escaneado con CamScanner

Exámen Físico
Estado General: Cerebral: Anormal
Cabeza: NORMOCEFALO, MUCOSAS HUMEDAS, ROSADAS, SE OBSERVA LACERACION EN PUENTE NASAL, DOLOR A ESE MISMO NIVEL, Y EN MAXILAR SUPERIOR.
Cuello: Normal
Torax: SIMETRICO, NORMOEXPANSIBLE, PULMONES CLAROS, BUENA ENTRADA DE AIRE, RSCSRs, NO SOPLOS, BIEN TIMBRADOS.
Abdomen: Normal
G/U: Normal
Extremidades: Anormal
BLANDO, DEPRESIBLE, NO DISTENDIDO, NO DOLOROSO A LA PALPACION, PERISTALSIS PRESENE.
Neurológico: Normal
Nariz: Normal
Oídos: Normal
Boca: Normal
Ojos: Normal
Piel: Normal
Ano: Normal
Osteomuscular: Normal
Revisión por Sistema: No
Sintomático Respiratorio: No
Sintomático de Piel: No
Sintomático Nervioso: No
Periférico: No
Perímetro Abdominal: (50) Normal
SIMÉTRICAS, PULSOS PRESENTES, NO EDEMA, DOLOR EN RODILLAS BILATERAL, APARENTEMENTE NO COMPROMISO OSEO, PULSOS PRESENTES, LLENADO CAPILAR DISTAL MENRO DE 2 SEGUNDOS.
SIN DEFICIT APARENTE.

Análisis de Laboratorios e Imágenes Diagnósticas

Análisis: Diagnóstico Principal (S097) TRAUMATISMOS MULTIPLES DE LA CABEZA Tipo Diagnóstico Confirmado Repetido
Rela 1 (S807) TRAUMA RODILLA Confirmado Nuevo

Plan de Manejo y Recomendaciones

Destino: OBSERVACION
Recomendaciones: 1. DICLOFENACO AMP 75MG, APLICAR 1 AMP IM 2. S.S RX DE HUESOS NASALES 3. CSV Y AC - REVALORAR

Plan de Manejo

Fecha y Hora: 13/04/2021 05:03:33 Profesional: Carlos Solís Santiago Medellín.(medicina .)
Destino: Observacion
Observaciones: 1. DICLOFENACO AMP 75MG, APLICAR 1 AMP IM 2. S.S RX DE HUESOS NASALES 3. CSV Y AC - REVALORAR

Rev.Sistemas y Ex.Físico

Fecha y Hora: 13/04/2021 05:05:39 Profesional: Viviana María Fúelantala Muril.(auxiliar .)
Signos Vitales
Peso: 75.00 Kg Talla: 157.0 Cm Índice de Masa Corporal: 30.43 Kg/Mtr Frecuencia Cardiaca: 92 Min
Frecuencia Respiratoria: 20 Min Temperatura: 36.00 °C Presion Arterial: 118 /74 Tension Media: 89
Saturación: 100.00 %

Signos Vitales

No.	Sede	Fecha	Hora	Peso	Talla	MC	FC	FR	Temp	PA	TA	Feto	Saturaci	Profesional
1	SAN RAFAEL	13/04/2021	05:05:39	75.00	157.0	30.43	92	20	36.00	118/74	89	0	100.00	VIVIANA MARIA FUELAN

Rev.Sistemas y Ex.Físico

Fecha y Hora: 13/04/2021 05:05:39 Profesional: Viviana María Fúelantala Muril.(auxiliar .)
Signos Vitales
Peso: 75.00 Kg Talla: 157.0 Cm Índice de Masa Corporal: 30.43 Kg/Mtr Frecuencia Cardiaca: 92 Min
Frecuencia Respiratoria: 20 Min Temperatura: 36.00 °C Presion Arterial: 118 /74 Tension Media: 89
Saturación: 100.00 %

Exámen Físico

Estado General: Cerebral: Anormal
Cabeza: NORMOCEFALO, MUCOSAS HUMEDAS, ROSADAS, SE OBSERVA LACERACION EN PUENTE NASAL, DOLOR A ESE MISMO NIVEL, Y EN MAXILAR SUPERIOR.
Torax: Normal
SIMETRICO, NORMOEXPANSIBLE, PULMONES CLAROS, BUENA ENTRADA DE AIRE, RSCSRs, NO SOPLOS, BIEN TIMBRADOS.
Abdomen: Normal
Extremidades: Anormal
BLANDO, DEPRESIBLE, NO DISTENDIDO, NO DOLOROSO A LA PALPACION, PERISTALSIS PRESENE.
Neurológico: Normal
Revisión por sistema: No
Sistemático Respiratorio: No
TBC Multidrogaresistente: No
Sintomático de Piel: No
Lepra: No
Sintomático Nervioso: No
Periférico: No
Perímetro Abdominal: (50) Normal
SIMÉTRICAS, PULSOS PRESENTES, NO EDEMA, DOLOR EN RODILLAS BILATERAL, APARENTEMENTE NO COMPROMISO OSEO, PULSOS PRESENTES, LLENADO CAPILAR DISTAL MENRO DE 2 SEGUNDOS,
SIN DEFICIT APARENTE.

Ordenacion

Fecha y Hora: 13/04/2021 05:07:12 Profesional: Carlos Solís Santiago Medellín.(medicina .)
Orden: Hospitalaria Sede: SAN RAFAEL
Cod. Nombre Cant. Nota
(870107) RADIOGRAFIA DE HUESOS NASALES 1 ()

Observaciones:

Prescripción

Fecha y Hora: 13/04/2021 05:07:13

Código 00290FM Nombre DICLOFENACO SODICO 75MG/3ML SOLUCION INYECTABLE. DICLOFENACO SODICO 75MG/3ML SOLUCION INYECTABLE AMPOLLA A

Profesional: Carlos Sols Santiago Medellín.(medicina .)
Cantidad 1.00 ML Vía INTRAMUSCULAR Cada A Partir De 05:07:13 Dosis 1 Entregar 1 UNL.

* Período duración tratamiento : 1 Día(s)

Observaciones:

Fecha y Hora: 13/04/2021 05:10:39

Código 00396FM Nombre JERINGA DESECHABLE 5ML 3P 21G X 1 1/2. JERINGA 5ML 3P 21G X 1 1/2

Profesional: Cindy Lorena Cuervo Callejas.(auxiliar .)
Cantidad 1.00 UNID Vía NO APLICA Cada A Partir De 05:10:39 Dosis 1 Entregar 1 UNL.

Nota: * Período duración tratamiento : 1 Día(s)

Observaciones:

OBSERVACION E INTERNACION

• Materiales

Orden	Fecha	Hora	Código	Nombre	Cantidad	Profesional
1	13/04/2021	05:15:14	00396FM	JERINGA DESECHABLE 5ML 3P 21	1	CINDY LORENA CUERVO

URGENCIAS

• Notas Enfermería

Fecha y Hora: 13/04/2021 05:16:40

Profesional:

Cindy Lorena Cuervo Callejas.(auxiliar .)

Nota

INGRESA PACIENTE DORIS ANDREA GRAJALES DE 35 AÑOS DE EDAD CONCIENTE ORIENTADO EN TIEMPO LUGAR Y PERSONA TOLERANDO OXIGENO A MEDIO AMBIENTE QUIEN INGRESA POR PRESENTAR CUADRO CLINICO CARACTERIZADO POR PRESENTAR TRAUMA EN CARA, PUENTE NASAL, SANGRADO POR LAS MISMAS Y RODILLAS BILATERAL EN ACCIDENTE DE TRANSITO EN CALIDAD DE PASAJERA, REIFERE DOLOR DE MODERADA INTENSIDAD 8/10, NIEGA PERDIDA DE CONOCIMIENTO, NIEGA OTROS SINTOMAS RELACIONADOS.

ES VALORADO POR EL MEDICO SE TURNO QUIEN DA ORDENES MEDICAS DE

1. DICLOFENACO AMP 75MG, APLICAR 1 AMP IM

2. S.S RX DE HUESOS NAALES

3. CSV Y AC - REVALORAR

SE CUMPLEN ORDENES MEDICAS PENDIENTE REVALORAR PARA DEFINIR CONDUCTA MEDICA

SE ATIENDE PACIENTE CON TODOS LOS EPP ESTIPULADOS SEGÚN EL ÚLTIMO PROTOCOLO DE ATENCIÓN DE LAS GUÍAS DEL MINISTERIO DE SALUD DE COLOMBIA, ADEMS A ZONAS CON COVID NI CONTACTO CON PACIENTES SOSPECHOSOS O CONFIRMADOS CON COVID-19.ÁS, CON LAVADO DE MANOS EN LOS 5 MOMENTOS ESTIPULADOS. PACIENTE NIEGA SINTOMATOLOGIA RESPIRATORIA, NIEGA VIAJES RECIENTE

• Procedimientos

Fecha y Hora: 13/04/2021 05:26:28

Profesional: Ana Milena García Calero.(radiologí.)

Nº: 1

Cod: 870107 Nomb: RADIOGRAFIA DE HUESOS NAALES

Cant: 1 Dosis: DXP: S097 DXR: S807 Orden: 1 Item:

Descripción:

se realiza rx de h.p.n

• Prescripción

Fecha y Hora: 13/04/2021 06:10:53

Profesional: María Elena Quintero Gonzalez.(auxiliar .)

Código 00034FM Nombre CATETER INTRAVENOSO NO 18. CATETER INTRAVENOSO NO 18.

Cantidad 1.00 UNID Vía NO APLICA Cada A Partir De 06:10:53 Dosis 1 Entregar 1 UNL.

Nota: * Período duración tratamiento : 1 Día(s)

Código 00108FM Nombre TAPON CATETER HEPARINIZADO. TAPON CATETER HEPARINIZADO

Cantidad 1.00 UNID Vía NO APLICA Cada A Partir De 06:10:53 Dosis 1 Entregar 1 UNL.

Nota: * Período duración tratamiento : 1 Día(s)

Observaciones:

OBSERVACION E INTERNACION

• Materiales

Orden	Fecha	Hora	Código	Nombre	Cantidad	Profesional
2	13/04/2021	06:11:31	00034FM	CATETER INTRAVENOSO NO 18.	1	MARIA ELENA QUINTERO
3	13/04/2021	06:11:36	00108FM	TAPON CATETER HEPARINIZADO.	1	MARIA ELENA QUINTERO

URGENCIAS

Escaneado con CamScanner

• Notas Medicas Fecha y Hora: Nota		13/04/2021 06:21:43	Profesional:	Carlos Solís Santiago Medellín.(medicina .)
RX HUESOS NAALES 2021.04.13: REPORTA FRACTURA DE HUESO NASAL. - REMISION A NIVEL DE MAYOR COMPLEJIDAD PARA VALORACION POR OTORRINOLARINGOLOGIA. - CSV Y AC - REVALORAR				
• Notas Enfermería Fecha y Hora: Nota		13/04/2021 06:40:47	Profesional:	María Elena Quintero Gonzalez.(auxiliar .)
PACIENTE REVALORADA POR MEDICO TTE CON REPORTE DE RX HUESOS NAALES QUE REPORTA FRACTURA DE HUESO NASAL. INICIA TRAMITE DE REMISION A NIVEL DE MAYOR COMPLEJIDAD PARA VALORACION POR OTORRINOLARINGOLOGIA. SE LE INFORMA A LA PACIENTE QUIEN REFIERE ENTENDER Y ACEPTAR. QUEDA PACIENTE EN SALA DE OBSERVACION , SE LE CANALIZA ACCESO VENOSO EN MSI CON VENOCATH # 18, SE DEJA CON TAPON SALINO PERMEABLE, PENDIENTE CODIGO DE REMISION ...				
• Laboratorios y Diagnósticos Fecha y Hora: Análisis de Laboratorio e Imágenes Diagnósticas: Tipo de Diagnóstico: Diag. Principal: Diag. Relacionado1: Diag. Relacionado2: Diag. Relacionado3: Diag. Relacionado4:		13/04/2021 05:03:33	Profesional:	Carlos Solís Santiago Medellín.(medicina .)
		Confirmado Repetido (S097) TRAUMATISMOS MULTIPLES DE LA CABEZA (S807) TRAUMA RODILLA		
• Notas Medicas Fecha y Hora: Nota		13/04/2021 09:29:57	Profesional:	Carolina Jimenez Espinoza.(medicina .)
RECIBIMOS CORREO ELECTRONICO DE CLINICA VALLESALUD DONDE LA PTE ES ACEPTADA PARA SER VALORADA POR ORLG POR FRACTURA DE HUESOS PROPIOS DE NARIZ CON EL CODIGO NZ130420219714 SE ENVIA PTE EN AMBULANCIA				
• Remisiones Fecha y Hora: Remision N° 1 Especialidad: Institución: Acepta: Modalidad: Motivo: Observaciones:		13/04/2021 09:34:09	Profesional:	Carolina Jimenez Espinoza.(medicina .)
		OTORRINOLARINGOLOGIA CLINICA VALLE SALUD REFERENCIA Remision Nivel de competencia Incluir Ambulancia: Si PACIENTE FEMENINA DE 35 AÑOS DE EDAD CON CUADRO CLINICO CARACTERIZADO POR PRESENTAR TRAUMA EN CARA, PUENTE NSAL, SANGRADO POR LAS MISMAS Y RODILLAS BILATERAL EN ACCIDENTE DE TRANSITO EN CALIDAD DE PASAJERA, REIFERE DOLOR DE MODERADA INTENSIDAD 8/10, NIEGA PERDIDA DE CONOCIMIENTO, NIEGA OTROS SINTOMAS RELACINADOS. RX HUESOS NAALES 2021.04.13: REPORTA FRACTURA DE HUESO NASAL. - REMISION A NIVEL DE MAYOR COMPLEJIDAD PARA VALORACION POR OTORRINOLARINGOLOGIA. RECIBIMOS CORREO ELECTRONICO DE CLINICA VALLESALUD DONDE LA PTE ES ACEPTADA PARA SER VALORADA POR ORLG POR FRACTURA DE HUESOS PROPIOS DE NARIZ CON EL CODIGO NS130420219714		
• Notas Enfermería Fecha y Hora: Nota		13/04/2021 11:06:33	Profesional:	Francy Maldonado Mora.(auxiliar .)
NOTA DE REFERENCIA :POR ORDEN MEDICA SE INICIA TRAMITE DE REMISION PARA VALORACION POR OTORRINO , ENVIO HC A DIFERENTES INSTITUCIONES VIA CORREO , PENDIENTE RESPUESTA DA RESPUESTA VALLE SALUD Referencia ValleSalud Paciente Aceptado				
Nombre Paciente: DORIS ANDREA GRAJALES MORALES *Número de Identificación:* 24829825 *IPS Remite:* E.S.E. HOSPITAL DEPARTAMENTAL SAN RAFAEL EMPRESA SOCIAL DEL ESTADO - [ZARZAL - VALLE DEL CAUCA] *IPS Receptora:* CLÍNICA VALLESALUD NORTE - AVENIDA 4 NORTE # 14 - 12, BARRIO GRANADA *Código de aceptación:* NS130420219714 INFROMO AL MEDICO TRATANTE				
Fecha y Hora: Nota		13/04/2021 12:00:27	Profesional:	Kelly Katherine Ospina Colorad.(auxiliar .)

PACIENTE CON CODIGO DE ACEPTACION EN CLÍNICA VALLESALUD NORTE - AVENIDA 4 NORTE # 14 - 12, BARRIO GRANADA PENDIENTE TRASLADO

Fecha y Hora:
Nota

13/04/2021 13:19:03

Profesional:

Tania Elizabeth Benjumea Ramir.(auxiliar.)

PCTE EGRESA EN CAMILLA DE AMBULANCIA PARA SER TRASLADADA A CALI A CLINICA VALLE SALUD YA CON CODIGO DE ACEPTACION
EGRESA EN COMPAÑIA DE FAMILIAR AUX TRIPULANTE FRANCY CORDOBA Y CONDUCTOR EDWIN

Fecha y Hora:
Nota

13/04/2021 22:11:41

Profesional:

Francy Leny Cordoba Garcia.(auxiliar.)

REALIZO TRASLADO PARA CLINICA VALLE SALUD EN LA CIUDAD DE CALI PACIENTE ALERTA CONCIENTE Y ORIENTADA CON VENA PERMEABLE
LIQUIDOS MANTENIMIENTO SIGNOS VITALES ESTABLES EN COMPAÑIA DE FAMILIAR PACIENTE DURANTE EL TRASLADO SIN NINGUN TIPO DE
COMPLICACION QUEDA EN CLINICA VALLE SAIUD ALERTA CONCIENTE Y ORIENTADA CON VENA PERMEABLE TAPON VENOSO ME TRASLADE CON
EL CODDUTOR EDWIN TAPASCO

NOTA DURANTE EL TRASLADO SE UTILIZAN ELEMNTOS DE PROTECCION SEGUN PROTOCOLO COVID 19



JOSE LUIS ACOSTA GOMEZ
MEDICINA GENERAL
Registro Profesional 80003957

Impreso Por:



SORANE VELASQUEZ CASTAÑO
CAJEROS



Inversiones Médicas Valle Salud S.A.S
Nit.900631361 6
EVOLUCIÓN MÉDICA

Caso: 139783

PACIENTE: 24829825 - DORIS ANDREA GRAJALES MORALES

Consecutivo: 229418-2

No. de Caso: 139783	Nombre del Paciente DORIS ANDREA GRAJALES MORALES	Edad 36 AÑOS	Sexo FEMENINO	Identificación 24829825
Remitido de: HOSPITAL DEPARTAMENTAL SAN RAFAEL ESE ZARZAL		Servicio: HOSPITALIZACION		

Fecha y Hora

13/04/21 - 19:15

DIAGNOSTICOS

TRAZO SUGESTIVO DE FRACTURA DE ESPIN TIBIAL ANTERIOR RODILLA IZQUIERDA (DESCARTADO POR TAC)
TEC LEVE MAS CEFALEA POSTRAUMATICA
TRAUMA FACIAL MAS HERIDA EN DORSO NASAL PROFUNDA
TRAUMA EN MANO Y MUÑECA IZQUIERDA
TRAUMA EN RODILLA Y PIERNA IZQUIERDA

13/04/21 POP DESBRIDAMIENTO PROFUNDO DE HERIDA FACIAL + COLGAJO LOCAL DE HERIDA FACIAL

NOTA DE LA EVOLUCION MEDICA

***** INGRESO A PISO *****

SE VALORA PACIENTE EN SALA DE HOSPITALIZACION, CON DIAGNOSTICOS ANOTADOS, SIN SIGNOS DE BAJO GASTO , SIN COMPROMISO HEMODINAMICO, SIN SIGNOS DE DIFICULTAD RESPIRATORIA.

AL EXAMEN FISICO: PACIENTE EN ACEPTABLES CONDICIONES GENERALES, ALERTA, ORIENTADA EN 3 ESFERAS , EVA 5/10

PUPILAS ISOCORICAS NORMORREACTIVAS

CUELLO MOVIL

TORAX NORMOEXPANSIBLE, RUIDOS CARDIACOS RITMICOS, NO SOPLOS, MURMULLO VESICULAR CONSERVADO SIN SOBREGREGADOS

ABDOMEN BLANDO NO DOLOROSO NO IRRITADO

EXTREMIDADES:

RODILLA IZQUIERDA INMOVILIZADA CON VENDAJE BULTOSO, EDEMA DE TEJIDOS BLANDOS, ARCOS DE MOVILIDAD COMPLETOS, DOLOR A LA MOVILIZACION ACTIVA.

PIERNA IZQUIERDA: EDEMA DE TEJIDOS BLANDOS, DOLOR LEVE A LA PALPACION , LLENADO CAPILAR MENOR A 2 SEGUNDOS, SIN DEFICIT NEUROVASCULAR

MANO Y MUÑECA IZQUIERDA: EDEMA LEVE DE TEJIDOS BLANDOS, ARCOS DE MOVILIDAD COMPLETOS, NO LIMITACION, LLENADO CAPILAR MENOR A 2 SEGUNDOS, SIN DEFICIT NEUROVASCULAR DISTAL.

ANALISIS PLAN: PACEINTE CON DIAGNOSTICOS ANOTADOS, EVALUADA POR ORTOPEDISTA DE TURNO QUIEN INDICA:

- HOSPITALIZAR PARA MANEJO ANALGESICO IV
- ANTIBIOTICOTERAPIA IV
- CURACIONES EN PISO
- PENDIENTE VALORACION POR CX MAXILOFACIAL
- PENDIENTE VALORACION FORMAL POR NEUROCIRUGIA
- SEGUIMIENTO POR ORTOPEDIA



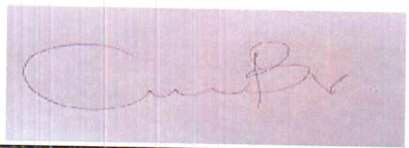

Firma del Paciente

Dr. CRISTHIAN CAMILO BUSTAMANTE VASQUEZ
Reg.M. 1144195286 Esp. MEDICINA GENERAL
Esp.



HISTORIA CLINICA DE URGENCIAS

Inversiones Médicas Valle Salud S.A.S Nit: 900631361 6

Page 1 of 2

Caso: 139783

NO. ADMISION: 22941C

No. de Caso: 139783	Nombre del Paciente DORIS ANDREA GRAJALES MORALES	Edad 36 AÑOS	Sexo FEMENINO	Identificación 24829825
Dirección: MANZANA 15 CASA 23/ SANTA RITA		Ciudad: IBAGUE	Telefono: 3208529710	
Ocupacion: AMA DE CASA		Estado Civil: UNION		
Fec. Nacim. : 12/01/1985		Fecha Ing.: 13/04/2021	Hora Ing.: 16:37	
Nombre del Acompañante:		Parentesco:		

MOTIVO DE CONSULTA : ACCIDENTE DE TRANSITO

ENFERMEDAD ACTUAL

INGRESA PACIENTE A LA INSTITUCION EN COMPANIA DE PARAMEDICOS, REMITIDA DE ZARZAL PACIENTE CON TEC LEVE MAS CEFALEA POSTRAUMATICA, TRAUMA FACIAL, HERIDA EN DORSO NASAL PROFUNDA, TRAUMA EN MANO Y MUÑECA IZQUIERDA, RODILLA Y PIERNA IZQUIERDA, POSTERIORMENTE DOLOR, NIEGA TRAUMA EN TORAX Y ABDOMEN, SE INGRESA PARA MANEJO MEDICO.

ANTECEDENTES

DIABETES : NIEGA, HIPERTENSION ARTERIA : NIEGA, TABAQUISMO : NIEGA, ASMA : NIEGA, IVU : NIEGA, EPOC : NIEGA, ALERGICOS : NIEGA ALERGIA A MEDICAMENTOS	OBESIDAD : NIEGA, COLAGENESIS : NIEGA, CARDIOPATIA : NIEGA, RENAL CRÓNICO : NIEGA, ENFERMEDADES INMUNOLÓGICAS : NIEGA, OTROS : PATOLOGICOS, MEDICAMENTOS, TOXICOS, FAMILIARES: NIEGA QUIRURGICOS: APENDICECTOMIA FUM: 22-03-21
---	--

REVISIÓN POR SISTEMAS

REVISION POR SISTEMA :	
CABEZA, CARA, ORGANOS SENTIDOS :	CEFALEA, DOLOR FACIAL
CUELLO :	NIEGA SINTOMATOLOGIA
TORAX :	NIEGA SINTOMATOLOGIA
ABDOMEN :	NIEGA SINTOMATOLOGIA
GENITOURINARIO :	NIEGA SINTOMATOLOGIA
PELVIS :	NIEGA SINTOMATOLOGIA
DORSO Y EXTREMIDADES :	MANO Y MUÑECA IZQUIERDA, RODILLA Y PIERNA IZQUIERDA: DOLOR
S.N.C. :	NIEGA SINTOMATOLOGIA

EXAMEN FISICO

FC: 71 FR: 16 T/A: 125/62 TEMP: 36.4

GLASGOW: E - Apertura Ocular : 4-Espontanea V - Respuesta Verbal : 5-Orientado M - Respuesta Motora : 6-Cumple ordenes Expresadas por Voz

VALOR: 15 / 15 -

ASPECTO GENERAL DEL PACIENTE : PACIENTE ALGIDO, SIN DIFICULTAD RESPIRATORIA.

CABEZA, CARA, ORGANOS SENTIDOS : PUPILAS ISOCORICAS REACTIVAS A LA LUZ, SE OBSERVA HERIDA PROFUND EN DORSO NASAL, CON BORDES IRREGULARES, RESTOS DE MATERIAL MINERAL CONTAMINANTE, EDEMA EN TABIQUE NASAL, DOLOR INTENSO A LA PALPACION

CUELLO : SIN ALTERACION APARENTE

TORAX : SIN ALTERACION APARENTE



HISTORIA CLINICA DE URGENCIAS

Page 2 of 2

Inversiones Médicas Valle Salud S.A.S Nit: 900631361 6

Caso: 139783

PACIENTE: 24829825 - DORIS ANDREA GRAJALES MORALES

NO. ADMISION: 229410

ABDOMEN : SIN ALTERACION APARENTE
GENITOURINARIO : SIN ALTERACION APARENTE
PELVIS : SIN ALTERACION APARENTE
DORSO Y EXTREMIDADES : MANO Y MUÑECA IZQUIERDA, RODILLA Y PIERNA IZQUIERDA IZQUIERDA: EEDM
LEVE, ARCOS DE MOVILIDAD DISMINUIDOS POR DOLOR A LA MOVILIZACION.
S.N.C. : SIN ALTERACION APARENTE

DIAGNOSTICOS PRESUNTIVO

S099 - TRAUMATISMO DE LA CABEZA, NO ESPECIFICADO
S699 - TRAUMATISMO NO ESPECIFICADO DE LA MUÑECA Y DE LA MANO
S837 - TRAUMATISMO DE ESTRUCTURAS MULTIPLES DE LA RODILLA

TEC LEVE MAS CEFALEA POSTRAUMATICA
TRAUMA FACIAL MAS HERIDA EN DORSO NASAL PROFUNDA
TRAUMA EN MANO Y MUÑECA IZQUIERDA
TRAUMA EN RODILLA IZQUIERDA
TRAUMA EN PIERNA IZQUIERDA

Incapacidad por: 21 Dias

Firma del Paciente

Dr. EDUARDO QUINTERO ARAUJO
Reg.M. 1087749477 Esp. MEDICINA GENERAL



CENTRO MÉDICO
VALLESALUD

HISTORIA CLINICA DE CONSULTA EXTERNA

Page 1 of 2

Centro Medico y Rehabilitacion Valle Salud S.A.S. Nit: 900847382 9

Caso: 261104

NO. ADMISION: 277614

No. de Caso:	Nombre del Paciente	Edad	Sexo	Identificación
261104	DORIS ANDREA GRAJALES MORALES	36 AÑOS	FEMENINO	24829825
Dirección: MANZANA 15 CASA 23/ SANTA RITA	Ciudad: IBAGUE			Telefono: 3208529710
Ocupacion: AMA DE CASA	Estado Civil: UNION			
Fec. Nacim. : 12/01/1985	Fecha Ing.: 30/07/2021			Hora Ing.: 14:57
Nombre del Acompañante:	Parentesco:			

MOTIVO DE CONSULTA : DOLOR EN RODILLA IZQUIERDA

ENFERMEDAD ACTUAL

ANTECEDENTES DE ACCIDENTE DE TRANSITO POP REMODELACION MENISCAL DE RODILLA IZQUIERDA EN SEGUIMIENTO POR ARTROSCOPISTA

VALORACION PRESENCIAL, DOLO EN RODILLA IZQUIERDA EVA 7/10, ACUDE SIN AYUDA EXTERNA CON COJERA ANTALGICA

ANTECEDENTES

DIABETES : NIEGA,
HIPERTENSION ARTERIA : NIEGA,
TABAQUISMO : NIEGA,
ASMA : NIEGA,
IVU : NIEGA,
EPOC : NIEGA,
ALERGICOS : NIEGA ALERGIA A MEDICAMENTOS

OBESIDAD : NIEGA,
COLAGENESIS : NIEGA,
CARDIOPATIA : NIEGA,
RENAL CRÓNICO : NIEGA,
ENFERMEDADES INMUNOLÓGICAS : NIEGA,
OTROS : PATOLOGICOS, MEDICAMENTOS, TOXICOS,
FAMILIARES. NIEGA
QUIRURGICOS: APENDICECTOMIA
FUM: 22-03-21

EXAMEN FISICO

FC : 78 FR : 17 T/A : 110/70 TEMP : 36.4
GLASGOW : E - Apertura Ocular : 4-Espontanea V - Respuesta Verbal : 5-Orientado M - Respuesta Motora : 6-Cumple
ordenes Expresadas por Voz
VALOR: 15 / 15 -

ASPECTO GENERAL DEL PACIENTE : ETSABLE
CABEZA, CARA, ORGANOS SENTIDOS : SIN ALTERACION APARENTE
CUELLO : SIN ALTERACION APARENTE
TORAX : SIN ALTERACION APARENTE
ABDOMEN : SIN ALTERACION APARENTE
GENITOURINARIO : SIN ALTERACION APARENTE
PELVIS : SIN ALTERACION APARENTE
DORSO Y EXTREMIDADES : RODILLA IZQUIERDA EDEMA EN REGION SUPRAPATELAR, CON MOVILIDAD
0-120 GRADOS, NO SIGNOS DE LESION MENISCAL
S.N.C. : SIN ALTERACION APARENTE

DIAGNOSTICOS

M233 - OTROS TRASTORNOS DE LOS MENISCOS

LESION MENISCAL DE RODILLA IZQUIERDA

EVOLUCIÓN

ANTECEDENTES DE ACCIDENTE DE TRANSITO POP REMODELACION MENICAL DE RODILLA IZQUIERDA EN SEGUIMIENTO POR ARTROSCOPIA



CENTRO MÉDICO

VALLESALUD

HISTORIA CLINICA DE CONSULTA EXTERNA

Centro Medico y Rehabilitacion Valle Salud S.A.S. Nit: 900847382 9

Page 2 of 2

Caso: 261104

PACIENTE: 24829825 - DORIS ANDREA GRAJALES MORALES

NO. ADMISION: 277614

VALUACION PRESENCIAL, REFIERE DOLOR EN RODILLA IZQUIERDA QUE SE EXACERBA CON LAS TERAPIAS FISICAS, ACUD SIN AYUDA EXTERNA CON COJERA

EXAMEN FISICO DESCRITO

PACIENTE QUE DEBE CONTINUAR EN PROCESO DE REHABILITACION, MEJORIA DE ARCOS DE MOVIMIENTO FORTALECIMIENTO Y REEDUCACION EN LA MARCHA

SE INDICA

TERAPIAS FISICAS 20 SESIONES RODILLA IZQUIERDA
HIDROTERAPIAS 20 SEISIONES RODILLA IZQUIERDA
PRORROGA DE INCAPACIDAD MEDICA POR 15 DIAS

CONDUCTA / PLAN

1. 30/07/21 : INCAPACIDAD MEDICA POR 15 DIAS
2. 30/07/21 : FISIOTERAPIA POR CONSULTA EXTERNA 20 SESIONES RODILLA IZQUIERDA
3. 30/07/21 : HIDROTERAPIAS 20 SESIONES RODILLA IZQUIERDA

Firma del Paciente

Dr. DIANA ARTEAGA MENA
Reg.M. 571620 Esp. MEDICINA GENERAL



Inversiones Médicas Valle Salud S.A.S
Nit.900631361 6
EVOLUCIÓN MÉDICA

Caso: 139783

PACIENTE: 24829825 - DORIS ANDREA GRAJALES MORALES

Consecutivo: 229418-32

No. de Caso: 139783	Nombre del Paciente DORIS ANDREA GRAJALES MORALES	Edad 36 AÑOS	Sexo FEMENINO	Identificación 24829825
Remitido de: HOSPITAL DEPARTAMENTAL SAN RAFAEL ESE ZARZAL		Servicio: HOSPITALIZACION		

Fecha y Hora

16/04/21 - 11:45

DIAGNOSTICOS

TRAZO SUGESTIVO DE FRACTURA DE ESPIN TIBIAL ANTERIOR RODILLA IZQUIERDA (DESCARTADO POR TAC)
- LESION DEL CUERNO POSTERIOR DEL MENISCO
- RUPTURA PARCIAL DEL LIGAMENTO CRUZADO ANTERIOR
TEC LEVE MAS CEFALEA POSTRAUMATICA PERSISTENTE
TRAUMA FACIAL MAS HERIDA EN DORSO NASAL PROFUNDA
TRAUMA EN MANO Y MUÑECA IZQUIERDA
TRAUMA EN RODILLA Y PIERNA IZQUIERDA

NOTA DE LA EVOLUCION MEDICA

*****SEGUIMIENTO DIARIO DE NEUROCIRUGIA*****

PACIENTE FEMENINA DE 36 AÑOS DE EDAD
ACCIDENTE DE TRANSITO CON TRAUMA CRANEOENCEFALICO
CEFALEA POSTRAUMA QUE HA MEJORADO CON ANALGESIA IV
ACTUALMENTE EN BUENAS CONDICIONES GENERALES
GLASGOW 15, PUPILAS SIMETRICAS Y NORMOREACTIVAS
FUERZA Y SENSIBILIDAD CONSERVADAS
REFLEJOS PRESENTES SIN ALTERACIONES
MANIOBRAS DE ELONGACION NEGATIVAS
SE EMITEN RECOMENDACIONES GENERALES
SE DA ALTA POR NEUROCIRUGIA
MANEJO SINTOMATICO DEL DOLOR

Firma del Paciente

Dr. RAUL AUGUSTO ECHEVERRI GUERRA
Reg.M. 19769700 Esp. NEUROCIRUGIA
Esp.



Inversiones Médicas Valle Salud S.A.S
Nit.900631361 6
EVOLUCIÓN MÉDICA

Caso: 139783

PACIENTE: 24829825 - DORIS ANDREA GRAJALES MORALES

Consecutivo: 229418-8

No. de Caso: 139783	Nombre del Paciente DORIS ANDREA GRAJALES MORALES	Edad 36 AÑOS	Sexo FEMENINO	Identificación 24829825
Remitido de: HOSPITAL DEPARTAMENTAL SAN RAFAEL ESE ZARZAL		Servicio: HOSPITALIZACION		

Fecha y Hora

14/04/21 - 10:55

DIAGNOSTICOS

TEC LEVE MAS CEFALEA POSTRAUMATICA
TRAUMA FACIAL MAS HERIDA EN DORSO NASAL PROFUNDA
TRAUMA EN MANO Y MUÑECA IZQUIERDA
TRAUMA EN RODILLA IZQUIERDA
TRAUMA EN PIERNA IZQUIERDA

NOTA DE LA EVOLUCION MEDICA

RESPUESTA INTERCONSULTA NEUROCIRUGIA DR MORALES
SE ATIENDE PACIENTE CON PROTOCOLO DE BIOSEGURIDAD EPP POR PANDEMIA COVID 19 SARSCOV 2 DE ACUERDO A NORMATIVIDAD VIGENTE

PACIENTE DE 36 AÑOS, FEMENINO QUIEN SUFRIO TRAUMA CRANEOENCEFALICO EN ACCIDENTE DE TRANSITO. NO HA MODULADO CEFALEA CON ANALGESICOS COMUNES. NO ASOCIA DEFICIT MOTOR NI SENSITIVO. NO CONVULSIONES. NO COMPROMISO DE ESFINTERES.

EXAMEN FISICO: PACIENTE EN ACEPTABLES CONDICIONE SGENERALES HIDRATADA AFEBRIL AL TACTO SIN SIGNOS DE DIFICULTAD RESPIRATORIA. HEMODINAMICAMENTE ESTABLE.
NEUROLOGICO: ALERTA ORIENTADA EN LAS TRES ESFERAS GLASGOW 15.
PARES CRANEALES SIN DEFICIT
NO FOCALIZACION MOTORA NI SENSITIVA

TAC CRANEO SIMPLE (INFORME PRELIMINAR SUJETO A REVISION POR RADIOLOGO); NO COLECCIONE INTRA O EXTRAAXIALES LINEA MEDIA CONSERVADA. CISTERNAS DE LA BASE PERMEABLES. NO HIDROCEFALIA NO FRACTURAS.

A/: EN EL MOMENTO NO INDICACION QUIRURGICA. CONTINUAR MANEJO SINTOMATICO INTRAHOSPITALARIO. SE REALIZA MANEJO CON MEZCLA DE DICLOFENAC + HIOSCINA+ DEXAMETASONA CADA 8 HORAS IV. OBSERVACION NEUROLOGICA.


Santiago Morales C.
Neurocirujano
Universidad El Bosque
R.M. 17341007

Firma del Paciente

Dr. SANTIAGO MORALES CAMACHO
Reg.M. 17341007 Esp. NEUROCIRUGIA
Esp.



Inversiones Médicas Valle Salud S.A.S
Nit.900631361 6
EVOLUCIÓN MÉDICA

Caso: 139783

PACIENTE: 24829825 - DORIS ANDREA GRAJALES MORALES

Consecutivo: 229410-12

No. de Caso: 139783	Nombre del Paciente DORIS ANDREA GRAJALES MORALES	Edad 36 AÑOS	Sexo FEMENINO	Identificación 24829825
Remitido de: HOSPITAL DEPARTAMENTAL SAN RAFAEL ESE ZARZAL		Servicio: URGENCIAS		

Fecha y Hora
14/04/21 - 10:54

DIAGNOSTICOS

1. TRAUMA CRANEOENCEFALICO
2. CEFALEA POSTRAUMA

NOTA DE LA EVOLUCION MEDICA

RESPUESTA INTERCONSULTA NEURCORIUGIA DR MORALES
SE RESPONDE INTERCONSULTA EN NOTA DE EVOLUCION DE HOSPITALIZACION

Firma del Paciente



Santiago Morales C.
Neurocirujano
Universidad El Bosque
RAM 17341007

Dr. SANTIAGO MORALES CAMACHO

Reg.M. 17341007 Esp. NEUROCIRUGIA

Esp.



CENTRO MÉDICO
VALLESALUD

HISTORIA CLINICA DE CONSULTA EXTERNA

Page 1 of 4

Centro Medico y Rehabilitacion Valle Salud S.A.S. Nit: 900847382 9

Caso: 293241

NO. ADMISION: 312222

No. de Caso: 293241	Nombre del Paciente DORIS ANDREA GRAJALES MORALES	Edad 37 AÑOS	Sexo FEMENINO	Identificación 24829825
Dirección: MANZANA 15 CASA 23/ SANTA RITA		Ciudad: IBAGUE	Telefono: 3208529710	
Ocupacion: AMA DE CASA		Estado Civil: UNION		
Fec. Nacim. : 12/01/1985		Fecha Ing. 03/03/2022	Hora Ing.: 14:37	
Nombre del Acompañante:		Parentesco:		

MOTIVO DE CONSULTA : CONTROL

ENFERMEDAD ACTUAL

PACIENTE POP DE RECONSTRUCCION LCA, REMODELACION MENISCAL RODILLA IZQUIERDA, REMITIDA A ESTA CONSULTA POR ARTROSCOPIA DE RODILLA

ANTECEDENTES

DIABETES : NIEGA,
HIPERTENSION ARTERIAL : NIEGA,
TABAQUISMO : NIEGA,
ASMA : NIEGA,
IVU : NIEGA,
EPOC : NIEGA,
ALERGICOS : NIEGA ALERGIA A MEDICAMENTOS

OBESIDAD : NIEGA,
COLAGENESIS : NIEGA,
CARDIOPATIA : NIEGA,
RENAL CRÓNICO : NIEGA,
ENFERMEDADES INMUNOLÓGICAS : NIEGA,
OTROS : PATOLOGICOS, MEDICAMENTOS, TOXICOS,
FAMILIARES: NIEGA
QUIRURGICOS: APENDICECTOMIA

EXAMEN FISICO

FC : 70 FR : 18 T/A : 100/60 TEMP : 36.5
GLASGOW : E - Apertura Ocular : 4-Espontanea V - Respuesta Verbal : 5-Orientado M - Respuesta Motora : 6-Cumple
ordenes Expresadas por Voz
VALOR: 15 / 15 -

ASPECTO GENERAL DEL PACIENTE : ESTABLE
CABEZA, CARA, ORGANOS SENTIDOS : SIN ALTERACION APARENTE
CUELLO : SIN ALTERACION APARENTE
TORAX : SIN ALTERACION APARENTE
ABDOMEN : SIN ALTERACION APARENTE
GENITOURINARIO : SIN ALTERACION APARENTE
PELVIS : SIN ALTERACION APARENTE
DORSO Y EXTREMIDADES : RODILLA IZQUIERDA FLEXION DE RODILLA -30 GRADOS, EXTENSION -5 GRADOS,
DOLO A LA PALPACION EN BURSA SUB PATELAR, PATA DE GANZO Y BURSA ANSERINA
S.N.C. : SIN ALTERACION APARENTE

DIAGNOSTICOS

TRAUUMA EN RODILLA IZQUIERDA
POP RECONSTRUCCION LCA, REMODELACION MENISCAL

EVOLUCIÓN

PACIENTE POP DE RECONSTRUCCION LCA, REMODELACION MENISCAL RODILLA IZQUIERDA, ASISTE A CONTROL, REMITIDA A ESTA CONSULTA POR ARTROSCOPIA DE RODILLA

AL EXAMEN FISICO RODILLA IZQUIERDA FLEXION DE RODILLA -30 GRADOS, EXTENSION -5 GRADOS, DOLOR A LA PALPACION EN BURSA SUB PATELAR, PATA DE GANZO Y BURSA ANSERINA



HISTORIA CLINICA DE CONSULTA EXTERNA

Page: 1 of 1

Centro Medico y Rehabilitacion Valle Salud S.A.S. Nit: 900847382 9

Caso: 293241

PACIENTE: 24829825 - DORIS ANDREA GRAJALES MORALES

NO. ADMISION: 312222

ANALISIS PACIENTE COMPLETO 9 MESES DE EVOLUCION, DEBE CONTINUAR PLAN DE FISIOTERAPIA PARA LOGRAR FLEXION Y EXTENSION COMPLETO, SE DAN RECOMENDACIONES GENERALES Y SIGNOS DE ALARMA

PLAN:

TERAPIA FISICA 10 SESIONES RODILLA IZQUIERDA

ETORICOXIB 90 MG X 14 DIAS

CONTROL FISIATRIA 2 MESES

CONDUCTA / PLAN

- 03/03/22 : FISIOTERAPIA POR CONSULTA EXTERNA 10 SESIONES RODILLA IZQUIERDA, LOGRAR FLEXION Y EXTENSION COMPLETOS
- 03/03/22 : ETORICOXIB 90 MG TOMAR X 14 DIAS
1 TAB AL DIA
- 03/03/22 : VALORACIÓN POR FISIATRÍA 2 MESES

Oscar Andrés Sandoval Hernández
Medicina Física y Rehabilitación
EXC-59 24112
Universidad Nacional de Colombia

Firma del Paciente

Dr. OSCAR ANDRES SANDOVAL
Reg.M. 79724115 Esp. FISIATRIA (MEDICINA FISICA Y REHABILITACION)

Centro Medico y Rehabilitacion Valle Salud S.A.S.
Nit. 900847382 9
Ordenes Médicas Generadas en Historias Clinicas

PACIENTE: 24829825 - DORIS ANDREA GRAJALES MORALES

Caso: 293241

Consecutivo: CE -312222-1

No. de Caso: 293241	Nombre del Paciente DORIS ANDREA GRAJALES MORALES	Edad 37 AÑOS	Sexo FEMENINO	Identificación 24829825	Orden No. 1
Medico: OSCAR ANDRES SANDOVAL		Servicio: CONSULTA EXTERNA		Fecha: 3/03/2022	Hora: 14:53
FISIOTERAPIA POR CONSULTA EXTERNA				10 SESIONES RODILLA IZQUIERDA, LOGRAP FLEXION Y EXTENSION COMPLETOS	

Justificación :

*Oscar Andrés Sandoval Hernández
Medicina Física y Rehabilitación
C.C. 79.74115
Universidad Nacional de Colombia*

Firma del Paciente

Dr. OSCAR ANDRES SANDOVAL
Reg.M. 79724115 Esp. FISIATRIA (MEDICINA FISICA Y REHABILITACION)

Telefono: 3809927 Direccion: Calle 9 # 39-40

Centro Medico y Rehabilitacion Valle Salud S.A.S.
Nit. 900847382 9
Ordenes Médicas Generadas en Historias Clinicas

PACIENTE: 24829825 - DORIS ANDREA GRAJALES MORALES

Caso: 293241

Consecutivo: CE -312222-2

No. de Caso: 293241	Nombre del Paciente DORIS ANDREA GRAJALES MORALES	Edad 37 AÑOS	Sexo FEMENINO	Identificación 24829825	Orden No. 2
Medico: OSCAR ANDRES SANDOVAL		Servicio: CONSULTA EXTERNA		Fecha: 3/03/2022	Hora: 14:53
ETORICOXIB 90 MG TOMAR X 14 DIAS 1 TAB AL DIA					

Justificación :

*Oscar Andrés Sandoval Hernández
Medicina Física y Rehabilitación
C.C. 79.74115
Universidad Nacional de Colombia*

Firma del Paciente

Dr. OSCAR ANDRES SANDOVAL
Reg.M. 79724115 Esp. FISIATRIA (MEDICINA FISICA Y REHABILITACION)

Telefono: 3809927 Direccion: Calle 9 # 39-40



CENTRO MÉDICO
VALLESALUD

HISTORIA CLINICA DE CONSULTA EXTERNA

Page 1 of 2

Centro Medico y Rehabilitacion Valle Salud S.A.S. Nit: 900847382 9

Caso: 305085

NO. ADMISION: 325104

No. de Caso:	Nombre del Paciente	Edad	Sexo	Identificación
305085	DORIS ANDREA GRAJALES MORALES	37 AÑOS	FEMENINO	24829825
Dirección: MANZANA 15 CASA 23/ SANTA RITA		Ciudad: IBAGUE	Telefono: 3208529710	
Ocupación: AMA DE CASA	Estado Civil: UNION			
Fec. Nacim.: 12/01/1985	Fecha Ing.: 19/05/2022		Hora Ing.: 11:37	
Nombre del Acompañante:		Parentesco:		

MOTIVO DE CONSULTA : CONTROL - PRESENCIAL

ENFERMEDAD ACTUAL

PACIENTE QUE ASISTE A CONTROL CON FISIATRIA POR HISTORIA DE RECONSTRUCCION DE LCA, REMODELACION MENISCAL RODILLA IZQUIERDA

ANTECEDENTES

DIABETES : NIEGA,
HIPERTENSION ARTERIAL : NIEGA,
TABAQUISMO : NIEGA,
ASMA : NIEGA,
ITU : NIEGA,
EPOC : NIEGA,
ALERGICOS : NIEGA ALERGIA A MEDICAMENTOS

OBESIDAD : NIEGA,
COLAGENESIS : NIEGA,
CARDIOPATIA : NIEGA,
RENAL CRÓNICO : NIEGA,
ENFERMEDADES INMUNOLÓGICAS : NIEGA,
OTROS : PATOLOGICOS, MEDICAMENTOS, TOXICOS,
FAMILIARES: NIEGA
QUIRURGICOS: APENDICECTOMIA

EXAMEN FISICO

FC : 70 FR : 20 T/A : 120/80 TEMP : 36
GLASGOW : E - Apertura Ocular : 4-Espontanea V - Respuesta Verbal : 5-Orientado M - Respuesta Motora : 6-Cumple
órdenes Expresadas por Voz
VALOR: 15 / 15 -

ASPECTO GENERAL DEL PACIENTE : ESTABLE
CABEZA, CARA, ORGANOS SENTIDOS : SIN ALTERACION APARENTE
CUELLO : SIN ALTERACION APARENTE
TORAX : SIN ALTERACION APARENTE
ABDOMEN : SIN ALTERACION APARENTE
GENITOURINARIO : SIN ALTERACION APARENTE
PELVIS : SIN ALTERACION APARENTE
DORSO Y EXTREMIDADES : RODILLA IZQUIERDAS: DOLOR A LA PALPACION EN REGION SUPRAPATELAR Y
SUBPATELAR, NO SIGNOS DE INESTABILIDAD, MOVILIDAD COMPLETA
S.N.C. : SIN ALTERACION APARENTE

DIAGNOSTICOS

RECONSTRUCCION DE LCA, REMODELACION MENISCAL RODILLA IZQUIERDA

EVOLUCIÓN

PACIENTE QUE ASISTE A CONTROL CON FISIATRIA POR HISTORIA DE RECONSTRUCCION DE LCA, REMODELACION MENISCAL RODILLA IZQUIERDA POR ARTROSCOPIA

REFIERE DOLOR LEVE OCASIONAL EN RODILLA IZQUIERDA

AL EXAMEN FISICO: RODILLA IZQUIERDA NO SIGNOS DE INESTABILIDAD, DOLOR A LA PALPACION SUPRAPATELAR Y SUBPATELAR, MOVILIDAD COMPLETA DE RODILLA.

PACIENTE: 24829825 - DORIS ANDREA GRAJALES MORALES

Caso: 305085

NO. ADMISION: 325104

A/ PACIENTE CON MEJORIA DEL DOLOR EN RODILLA , MOVILIDAD COMPLETA, SE DECIDE ALTA POR FISIATRIA, SE ACLARAN DUDAS E INQUIETUDES, SE DAN RECOMENDACIONES GENERALES

PLAN:

ALTA POR FISIATRIA

CELECOXIB 200 MG 1 TAB CADA 24 HORAS POR 20 DIAS

CONDUCTA / PLAN

1. 19/05/22 : (R) CELECOXIB 200MG 200 MG ORAL CADA 24 HORAS POR 20 DIA(S)

Oscar Andrés Sandoval Hernández
Medicina Física y Rehabilitación
C.C. 39.74115
Universidad Nacional de Colombia

Firma del Paciente

Dr. OSCAR ANDRES SANDOVAL
Reg.M. 79724115 Esp. FISIATRIA (MEDICINA FISICA Y
REHABILITACION)

Identificación: CC 24829825		Nombre: DORIS ANDREA GRAJALES MORALES	
Fecha nacimiento: 12/01/1985	Edad: 37	Ocupación:	Teléfono: 3208529710
Estado civil:	Sexo: F	Dirección: IBAGUE	N. historia: 0000037442
Régimen: CONTRIBUTIVO		Tipo de vinculación:	
Acompañante:	Teléfono:		Parentesco:
Responsable:	Teléfono:		Parentesco:
Entidad: SALUD TOTAL.			
Finalidad de la consulta: No aplica		Causa externa: Enfermedad general	

Historia de primera vez

Fecha de elaboración: 17/06/2022 12:34:00

ANAMNESIS

MOTIVO DE CONSULTA:

FISIATRIA

ENFERMEDAD ACTUAL:

ENFERMERA

DIESTRA

MC: "TUVE UN ACCIDENTE"

EA/ PTE QUE PRESENTO ACCIDENTE DE TRANSITO CON LESION COMPLEJA DE RODILLA IZQUIERDA TRATADA CON RECONSTRUCCION MENISCAL Y DE REPARACION DE LCA ABIERTA (MAYO 2021). HA RECIBIDO MANEJO CON TERAPIA FISICA E HIDROTERAPIA. REFIERE GONALGIA, HIPERESTESIA LOCAL Y LIMITACION ANTALGICA PARA SUBIR Y BAJAR ESCALERAS, ARRODILLARSE. REALIZA BICICLETA ESTATICA, CELECOXIB SI HAY DOLOR.

ANTC:

PAT. HIPOTIROIDISMO

ALERGIAS NIEGA

QX. VER EA. FX NASAL

EF/ PESO 73.9 TALLA 154 REALIZA MARCHA EN PUNTAS Y TALONES. PATRON DE MARCHA ADECUADO. DOLOR A LA PALPACION DE RODILLA IZQUIERDA EN COMPARTIMENTO INTERNO. AREA DE HIPOESTESIA DE 5*5 EN CARA EXTERNA DE RODILLA IPSILATERAL. EXTENSION DE RODILLA COMPLETA FLEXION DE RODILLA 100° NO SIGNOS DE INESTABILIDAD.

A/ PTE CON TRAUMA DE RODILLA IZQUIERDA DE 1 AÑO DE EVOLUCION CON MMM EN FASE SECUELAR CON LIMITACION PARA LA FLEXION DE RODILLA, AREA DE HIPOESTESIA CON DOLOR NEUROPATICO LOCALIZADO Y LIMITACION PARA SUBIR Y BAJAR ESCALERAS.

ANTECEDENTES PERSONALES

OTROS

No

ALÉRGICOS

No

TRAUMÁTICOS

No

QUIRÚRGICOS

No

GINECO-OBSTÉTRICOS

No

TOXICOLÓGICOS

No

FARMACOLÓGICOS

Identificación: CC 24829825		Nombre: DORIS ANDREA GRAJALES MORALES	
Fecha nacimiento: 12/01/1985	Edad: 37	Ocupación:	Teléfono: 3208529710
Estado civil:	Sexo: F	Dirección: IBAGUE	N. historia: 0000037442
Régimen: CONTRIBUTIVO	Tipo de vinculación:		Parentesco:
Acompañante:	Teléfono:		Parentesco:
Responsable:	Teléfono:		
Entidad: SALUD TOTAL			
Finalidad de la consulta: No aplica		Causa externa: Enfermedad general	

No

ANTECEDENTES FAMILIARES

OTROS

No

EXAMEN FÍSICO

Aspecto: Normal

TA: NA mmhg - FC: . xmin - FR: . xmin - T: . °C

Cabeza cara cuello: Normal

G.U: Normal

Abdomen: Normal

Piel: Normal

Extremidades: Normal

Mental psicológico: Normal

Neurológico: Normal

Tórax: Normal

DIAGNÓSTICOS:

Diagnóstico principal: M238 - OTROS TRASTORNOS INTERNOS DE LA RODILLA - Tipo diagnóstico: CONFIRMADO NUEVO -

Observación:



DIANA GUEVARA MARTINEZ
CC. 52811793 de Bogotá

DIANA MILENA GUEVARA MARTINEZ
Especialidad: MEDICINA FISICA Y REHABILITACION
CC: 52811793 RM: 2550