

Señores

JUZGADO CIVIL MUNICIPAL DE BOGOTÁ (REPARTO)

E.S.D.

Proceso: Verbal sumario

Demandantes: YAMILE BAQUERO PEDROZA, YASMIN BAQUERO PEDROZO,
YOBHANA BAQUERO PEDROZO, YENY ISABEL BAQUERO PEDROZO y ROSMIRA
PEDROZO AMAIS

Demandados: Clínica Infantil Santa María del Lago – Clínica Colsanitas S.A.

María Paula Campos Carillo

JOHN FREDY ALVAREZ CAMARGO, identificado con la C.C. N° 7.184.094 expedida en Tunja, abogado en ejercicio, con T.P. N° 218.766 del C.S. de la J., actuando como apoderado de YAMILE BAQUERO PEDROZA identificada con C.C. No. 52.793.984 expedida en Bogotá, YASMIN BAQUERO PEDROZO identificada con C.C. No. 52.917.428 expedida en Bogotá, YOBHANA BAQUERO PEDROZO identificada con C.C. No. 52.786.785 expedida en Bogotá, YENY ISABEL BAQUERO PEDROZO identificada con C.C. No. 52.493.041 expedida en Bogotá y ROSMIRA PEDROZO AMAIS identificada con C.C. No. 35.507.355 expedida en Suba, presento proceso verbal de **RESPONSABILIDAD CIVIL EXTRACONTRACTUAL**, en contra la Clínica Infantil Santa María del Lago – Clínica Colsanitas S.A. identificada con NIT. No. 800.149.384-6, y en contra de la profesional María Paula Campos Carillo identificada con C.C. No. 1.020.810.658, con ocasión de los daños generados por el indebido suministro de medicamentos a la señora Rosmira Pedrozo Amaris el 19 de marzo de 2021, con fundamento en los siguientes:

I. PARTES

DEMANDANTES:

YAMILE BAQUERO PEDROZA identificada con C.C. No. 52.793.984 expedida en Bogotá.

YASMIN BAQUERO PEDROZO identificada con C.C. No. 52.917.428 expedida en Bogotá.

YOBHANA BAQUERO PEDROZO identificada con C.C. No. 52.786.785 expedida en Bogotá.

YENY ISABEL BAQUERO PEDROZO identificada con C.C. No. 52.493.041 expedida en Bogotá.

ROSMIRA PEDROZO AMAIS identificada con C.C. No. 35.507.355 expedida en Suba.

Apoderado: **JOHN FREDY ALVAREZ CAMARGO**, identificado con la C.C. N° 7.184.094 expedida en Tunja, abogado en ejercicio, con T.P. N° 218.766 del C.S. de la J.

DEMANDADOS:

CLÍNICA INFANTIL SANTA MARÍA DEL LAGO – CLÍNICA COLSANITAS S.A. identificada con NIT. No. 800.149.384-6

MARÍA PAULA CAMPOS CARILLO identificada con C.C. No. 1.020.810.658

II. HECHOS

PRIMERO. La señora Rosmira Pedroza Amaris, acudió en compañía de su nieta Alison Baquero, el 19 de marzo de 2021 a las 16:01 pm al servicio de urgencias de la Clínica Infantil Santa María del Lago.

SEGUNDO. El motivo de asistencia al centro de urgencias correspondió a un cuadro de lumbago con dos días de evolución, con erradicación el glúteo y miembro inferior.

TERCERO. La atención inicial fue efectuada por la profesional MARIA PAULA CAMPOS CARILLO, quien realizó la evaluación inicial de la paciente, decidiendo iniciar manejo con analgesia e imágenes diagnósticas

CUARTO. La profesional omitió preguntar tanto a la señora Rosmira Pedroza y a su familiar, si la paciente contaba con antecedentes o historial de alergias, así como omitió explicar de forma clara el procedimiento médico que se le iba a efectuar.

QUINTO. De igual forma, la medico profesional no efectuó la revisión de la historia clínica de la paciente que se encontraba registrada en el centro de salud, en razón a

procedimientos y atenciones médicas previas para verificar de situaciones de alergias o patologías de la paciente, puesto que la señora Rosmira fue atendida el 01 de octubre de 2019 y fue registrada en su historia clínica las alergias a diclofenaco, naproxeno y penicilina.

QUINTO. De conformidad con la orden de medicamentos del 19 de marzo de 2021 a las 21:54 pm, dada por la medico María Paula Campos Carrillo, se le suministró a la paciente 75 MG de diclofenaco vía intravenosa.

SEXTO. Posterior a la aplicación del medicamento, la señora Rosmira Pedroza comienza a tener una grave dificultad respiratoria, como consecuencia de una reacción anafiláctica.

SÉPTIMO. En consecuencia, del evidente error médico, la señora Rosmira fue ingresada a las 19:00 pm al servicio de reanimación al presentar un paro cardiorrespiratorio y síntomas correspondientes a un choque anafiláctico generado por el diclofenaco, lo cual activa un código azul institucional con posterior intubación de la paciente y maniobras de estabilización.

OCTAVO. Siendo las 20:50 pm es efectuado a la señora Rosmira un procedimiento de kinesioterapia de tórax, en razón a la existencia de una deficiencia de la función del sistema respiratorio generada por la reacción alérgica derivada de la aplicación errónea del medicamento Diclofenaco.

NOVENO. El 20 de marzo de 2021, siendo las 03:44 am se efectúa una nueva interconsulta estando en la UCI, en donde se evidencia nuevamente la negligencia del centro de atención al ser consignado dentro de la historia clínica: "ALERGIAS: NO" Situación que se contradice, al haber sido registrado dentro de las anotaciones de la misma interconsulta que la paciente se encontraba en manejo de UCI por choque anafiláctico.

DÉCIMO. Siendo las 07:56 am del 20 de marzo de 2021, la señora Pedrozo es ingresada a cirugía general para que le fuera realizado un procedimiento de Toracostomia Cerrada derecha por el diagnostico de neumotórax derecho.

DUODÉCIMO. A las 17:50 pm de la misma fecha, es efectuado control por parte del área de fisioterapia en donde se evidencia a la paciente bajo sedación y con alteraciones de zona cardiovascular y pulmonar, lo que deriva en una imposibilidad de efectuar tareas de cuidado y con restricción en la participación de su familia.

DECIMO PRIMERO. El 21 de marzo de 2021 siendo las 05:30 am iniciaron destete de sedación, para progresar en destete ventilatorio, dado que la paciente a la fecha y hora se mantenía inconsciente y con necesidad de apoyo respiratorio de forma permanente. Sobre las 10:00 am se procede con la extubación de la señora Rosmira, con adecuada tolerancia.

DECIMO SEGUNDO. El 21 de marzo de 2021 a las 17:52 pm es practicado procedimiento de extubación posterior a que se efectuara el destete de la sedación, al cual responde favorablemente y se da inicio a terapias respiratorias.

DECIMO TERCERO. En control por parte de fonoaudiología del 23 de marzo de 2021 se evidencia la existencia de un pobre control motor y dificultad para la ingesta de los alimentos, viéndose en la necesidad de usar maniobras para terminar sus alimentos.

DECIMO CUARTO. Tal y como se evidencia en control con medicina interna, posterior al choque anafiláctico generado por el indebido suministro del diclofenaco, la señora Rosmira presentó una falla respiratoria secundaria y generó síntomas de un edema pulmonar, situación que se mantiene hasta el 25 de marzo de 2021, fecha en la que se continúa evidenciando la necesidad de suministro de oxígeno.

DECIMO QUINTO. El 26 de marzo de 2021 se da orden de egreso con orden de anticoagulación crónica y manejo antidiurético.

DECIMO SEXTO. Actualmente la señora Rosmira se encuentra con secuelas derivadas del choque anafiláctico, como lo es el suministro permanente de anticoagulantes, así como una parestesia en su rostro, situaciones que se encuentran exacerbadas por las morbilidades con las que contaba al momento de acudir al centro médico.

DECIMO SÉPTIMO. Sus hijas Yamile Baquero Pedrozo, Yasmin Baquero Pedrozo y Yobhana Baquero Pedrozo, se han encontrado en la obligación de hacerse económicamente responsable de su madre, así como efectuar los cuidados a su salud puesto que desde la errónea atención médica la señora Rosmira perdió la independencia con la que contaba.

DÉCIMO OCTAVO. El 20 de septiembre de 2022 se presentó solicitud de audiencia de Conciliación ante el Centro de Conciliación de la Procuraduría General de la Nación.

DÉCIMO NOVENO. El 12 de diciembre de 2022 se celebró la audiencia de conciliación, tras haber aplazado de común acuerdo la diligencia que había sido programada para el 29 de noviembre de 2022 de manera virtual. En dicha audiencia se agotó la instancia de conciliación de manera fallida.

III. PRETENSIONES

Con base en los supuestos fácticos descritos anteriormente, solicito señor juez se realice las siguientes declaraciones y condenas:

PRIMERA- Que se declare a la **Clínica Infantil Santa María del Lago – Clínica Colsanitas S.A.** identificada con NIT. No. 800.149.384-6 y a la médica **María Paula Campos Carillo** identificada con C.C. No. 1.020.810.658, como responsables civiles extracontractualmente con ocasión al suministro indebido de medicamentos en el servicio de urgencias el 19 de marzo de 2021.

SEGUNDA- Como consecuencia de lo anterior, que se ordene a las demandadas a efectuar el pago de las siguientes sumas por concepto de perjuicios morales:

- En favor ROSMIRA PEDROZO AMAIS la suma de \$40.000.000,00 como víctima directa
- En favor YAMILE BAQUERO PEDROZA la suma de \$10.000.000,00
- En favor YASMIN BAQUERO PEDROZO la suma de \$10.000.000,00
- En favor YOBHANA BAQUERO PEDROZO la suma de \$10.000.000,00
- En favor YENY ISABEL BAQUERO PEDROZO la suma de \$10.000.000,00

TERCERA- Como consecuencia de lo anterior, se ordene a las demandadas a efectuar el pago de las siguientes sumas por concepto de daño a la salud y vida en relación:

- En favor ROSMIRA PEDROZO AMAIS la suma de \$20.000.000,00 como víctima directa.

CUARTA- Se condenen a las demandadas a sufragar las costas y agencias en derecho que se causen.

IV. DE LOS FUNDAMENTOS DE DERECHO

La responsabilidad civil se traduce en una deuda de reparación que pesa sobre el autor del perjuicio en provecho de la víctima, correspondiente a una obligación civil en la que el acreedor es la víctima, el deudor el victimario y el objeto es la prestación indemnizatoria; la obligación resarcitoria es civil, porque su acreedor tiene la posibilidad de exigirla coactivamente por la vía judicial.

Se dice que una persona es civilmente responsable cuando resulta obligada a reparar el perjuicio sufrido por otro, en razón a factores determinables como la culpa, el riesgo, la antijuridicidad o la garantía: de los cuales se determina que los elementos

constitutivos de la responsabilidad son el daño, el hecho perjudicial o generador de la responsabilidad y la relación causa y efecto.

Frente a la existencia de responsabilidad derivada de la atención médica por parte de una institución médica y un galeno, la Corte Suprema de Justicia ha efectuado una doctrina bastante clara en una línea que se puede resumir en los siguientes parámetros:

“Para el caso de la responsabilidad médica, está ya aclimatada entre nosotros, con características despejadas de doctrina probable, la consideración general acerca de que la principal obligación del galeno es de medio y no de resultado, esto es, que su compromiso se contrae a desplegar una conducta diligente en procura de obtener un fin concreto y específico (la mejora o la preservación de las condiciones de salud del paciente), que sin embargo no garantiza, salvedad hecha, claro está, que medie pacto entre las partes que así lo establezca. Y naturalmente se ha entendido que es de medios la obligación del médico porque subyacen infinidad de factores y riesgos, conocidos y desconocidos, que influyen en la obtención del objetivo perseguido, razón esta que ha permitido indicar que, en este tipo de obligaciones, el criterio para establecer si se está frente a una de ellas es el del azar o aleatoriedad del fin común deseado (el interés primario que se quiere alcanzar), toda vez que en las obligaciones de resultado esa contingencia es de suyo mínima. Cumplirá por tanto el débito a su cargo, el médico que despliegue su conducta o comportamiento esperado acompasado, entre otros deberes secundarios de conducta, a la buena praxis médica, por lo que para atribuirle un incumplimiento deberá el acreedor insatisfecho, no sólo acreditar la existencia del contrato sino "cuáles fueron los actos de inejecución, porque el demandado no podría de otra manera contrarrestar los ataques que le dirige el actor, debido precisamente a la naturaleza de su prestación que es de lineamientos esfumados. Afirmado el acto de inejecución, incumbe al demandado la prueba de su diligencia y cuidado, conforme al inciso 3º del art. 1604, prueba suficiente para liberarlo, porque en esta clase de obligaciones basta para exonerar al deudor de su responsabilidad acreditando cualquiera de esos dos elementos (...) (CSJ SC2804 de 26 jul. 2019, rad. 2002-00682-01)”¹

En este mismo sentido, la Corte se ha pronunciado respecto a la incidencia de la opinión docta dentro del proceso de responsabilidad médica, así:

¹ SC3919-2021, Radicación n° 66682-31-03-003-2012-00247-01, Corte Suprema de Justicia – Sala de Casación Civil, sentencia del 08 de septiembre de 2021, M.P. Aroldo Wilson Quiroz Monsalvo

"Y así ha de ser, por cuanto si al paciente se le ofrece por opinión docta una prestación de salud para su cura o alivio, y de ello se le deriva el agravamiento del mal o el padecimiento de otros nuevos, o en ocasiones la muerte, razonable es inferir que hubo error médico y culpa de quien realizó la práctica médica, la misma que se ha de desvirtuar con explicaciones que, por regla, sólo las puede dar un especialista, y el primer llamado a hacerlo es quien las recomendó o realizó, bastando para que ellas sean justificativas que se acredite un modo de comportamiento diligente, oportuno, adecuado; una diligencia conforme a los protocolos regulares que aconsejan la buena práctica; o que los efectos eran imprevisibles, o que según los riesgos asumidos no eran controlables, sin ser necesario para exculparse, llegar hasta determinar cuál fue la causa o causas ciertas del resultado adverso"²

Adicionalmente, la Corte también ha señalado que la carga de la prueba señalando lo siguiente:

"[A]nte el requerimiento de definir la responsabilidad de un profesional de la medicina o del establecimiento hospitalario, la carga probatoria tendiente a acreditar los elementos de la misma queda subsumida, en línea de principio, en las reglas generales previstas en los artículos 1604 del C.C. y 177 del C. de P.C., en otros términos, debe ser asumida por parte del actor. No obstante, como lo ha venido señalando la jurisprudencia, a quien, en últimas, le corresponde acometer ese compromiso es aquel litigante que esté en mejores condiciones para la acreditación del hecho a probar (CSJ SC 12947 del 15 de septiembre de 2016, Rad. 2001 00339 01)".

Si bien corresponde a la parte interesada probar los hechos sustento de la demanda, se ha señalado que debido al carácter técnico y científico de los procedimientos médicos hay lugar a la aplicación de la carga dinámica de la prueba al encontrarse en mejores condiciones para probar su diligencia.

Caso concreto

Del recuento fáctico, así como de los fundamentos de derecho se colige que el actuar de las demandadas dentro de sus funciones prestadoras del servicio de salud, así como de autoridad en la materia por parte de la médico María Paula Campos Carrillo, se derivó un actuar de inobservancia, falta de cuidado y omisión en la verificación de estipulaciones médicas que ocasionó el daño a la salud de la señora Rosmira Pedrozo, constituyendo elementos tendientes a declarar la Responsabilidad médica.

² Corte Suprema de Justicia, SL 30621 de 2008. M.P. Eduardo López Villegas.

Entonces, el 19 de marzo de 2021, fecha en la cual ingresa la demandante con síntomas de lumbago, en el formulario de ingreso se advierten inconsistencias en su diligenciamiento como la omisión de la profesional María Paula Campos Carrillo en explicar el plan de manejo y verificación de entendimiento al paciente y sus familiares, error configurativo en cuanto a la desinformación que la paciente tuvo respecto a la aplicación de diclofenaco dentro del plan de manejo desarrollado ni se efectuó una verificación de los antecedentes alérgicos de la demandante. A continuación se muestra el apartado de la referida inconsistencia, adicional a los que puedan estudiarse con la misma:

▶ **PLAN DE MANEJO**

RMN COLUMNA LUMBAR SIMPLE
ANALGESIA
REVLORAR

¿SE EXPLICÓ EL PLAN DE MANEJO AL PACIENTE Y A SUS FAMILIARES, ASEGURÁNDOSE EL ENTENDIMIENTO DE ESTE?:

PROFESIONAL: MARIA PAULA CAMPOS CARRILLO
REGISTRO MÉDICO: 1020810658
ESPECIALIDAD: MEDICINA GENERAL

En este mismo sentido, se resalta que el 10 de octubre de 2019, tal como se evidencia en la historia clínica aportada, la señora Rosmira Pedrozo acudió a la misma entidad "*Clínica Infantil Santa María del Lago – Clínica Colsanitas S.A*" por una afección urológica, procedimiento en el cual cuando se le preguntó por sus antecedentes refirió los siguientes:

ANTECEDENTES:
PATOLÓGICOS: TAQUICARDIA, MASA EN CUELLO. ANEMIA
FARMACOLÓGICOS: ENOXAPARINA
QUIRÚRGICOS: APENDICECTOMIA.
ALÉRGICOS: DICLOFENACO, NAPROXENO, PENICILINA.
TOXICOS: FUMADORA DE 10 CIGARRILLOS DÍA.
FAMILIARES: NIEGA

De allí puede afirmarse que, a la fecha de ocurrencia de los hechos de la presente reclamación, esta es 19 de marzo de 2021, la entidad demandada tenía conocimiento y acceso a los documentos que acreditaban las alergias de la señora Rosmira y pudiendo verificar la situación durante el ingreso a urgencias a través de la profesional María Paula Campos Carrillo o a través de sus bases de datos preexistentes, omitió cualquiera de estos mecanismos e incurrió en una inobservancia que derivó en la responsabilidad médica referida.

A la luz de lo anterior, es claro entonces que la conducta desplegada por la Clínica Infantil Santa María del Lago y la galeno María Paula Campos Carrillo, son generadoras de obligaciones derivadas de la responsabilidad civil, por cuanto omitieron su deber

de actuar conforme a las estipulaciones medicas al omitir verificar las condiciones de la paciente y suministrar a la misma un medicamento que generó una reacción alérgica, lo cual conllevó afectaciones permanentes a la vida y salud de la paciente, así como sus relaciones interpersonales y con su familia.

V. TIPO DE PROCESO

La presente acción se propone como un proceso verbal regulado en el libro tercero, desde los arts. 368 a 373 del Código General del Proceso.

VI. COMPETENCIA

Es usted señor juez competente para conocer el presente proceso en razón de su cuantía, y por el domicilio de uno de los demandados, acorde con lo preceptuado en el artículo 28 del Código General del Proceso.

VII. CUANTÍA

La estimo de menor cuantía dado que el valor de las pretensiones es menor a 150 SMLV.

VIII. JURAMENTO ESTIMATORIO

De acuerdo con lo contemplado en el numeral 7 del artículo 82 del código General del proceso, y el artículo 206 de la misma codificación, **manifiesto bajo la gravedad del juramento** que estimo la cuantía en la suma de **\$100.000.000,00**, valor correspondiente los perjuicios inmateriales causados, los cuales se discriminan así:

PERJUICIOS MORALES

- En favor YAMILE BAQUERO PEDROZA la suma de \$10.000.000,00
- En favor YASMIN BAQUERO PEDROZO la suma de \$10.000.000,00
- En favor YOBHANA BAQUERO PEDROZO la suma de \$10.000.000,00
- En favor YENY ISABEL BAQUERO PEDROZO la suma de \$10.000.000,00
- En favor ROSMIRA PEDROZO AMAIS la suma de \$40.000.000,00 como víctima directa

DAÑO A LA SALUD Y VIDA EN RELACIÓN

- En favor ROSMIRA PEDROZO AMAIS la suma de \$20.000.000,00 como víctima directa por cada uno de los prejuicios generados.

IX. PRUEBAS

Sírvase señor juez tener como prueba las siguientes:

- DOCUMENTALES QUE APORTO:

1. Copia de historia clínica de la señora Rosmira Pedrozo.
2. Constancia de no conciliación, código IN-F-8, respecto a la solicitud de conciliación IUC-2022-2597740.

- INTERROGATORIO DE PARTE:

Solicito decretar y practicar en audiencia, el interrogatorio de parte a **MARIA PAULA CAMPOS CARRILLO**, a quien le constan los hechos del proceso y al representante legal de la **Clínica Infantil Santa María del Lago – Clínica Colsanitas S.A.**, para que en diligencia de interrogatorio de parte absuelva el cuestionario que pertinentemente de nuestra parte le será formulado, ya sea en forma oral o por pliego de preguntas que aportemos oportunamente.

- TESTIMONIAL

Solicito se decrete prueba testimonial de:

- La señora **ALISON BAQUERO**, nieta de la señora ROSMIRA PEDROZO AMAIS, quien la acompañó durante su estadía en la Clínica Infantil Santa María del Lago y por ende le constan los hechos del proceso, quien se podrá notificar mediante correo electrónico pedrozoalisson9@gmail.com o en la dirección Calle 128 B # 89 – 85, Conjunto Reservas de San Felipe, Torre 10, Apartamento 102.
- Del señor **JHON ALEXANDER NIVIAYO BAQUERO**, nieto de la señora ROSMIRA PEDROZO AMAIS, a quien por su convivencia con la demandante le constan los padecimientos y dificultades derivadas del error médico que se alega, quien se podrá notificar mediante correo electrónico johnniviayo@gmail.com o en la dirección Calle 129 F # 89 A 29.

Los demandados podrán ser citados en las direcciones enunciadas en el acápite de notificaciones o a través de sus apoderados judiciales.

X. ANEXOS

Junto con el escrito de demanda aporto los siguientes documentos:

1. Poder conferido para actuar
2. Documentos que acreditan mi calidad de abogado
3. Certificado de existencia y representación de la Clínica Infantil Santa María de Lago – Colsanitas
4. Documentos enunciados en el acápite de pruebas

XI. NOTIFICACIONES

La parte **DEMANDADA** recibirá notificaciones así:

CLINICA INFANTIL SANTA MARIA DEL LAGO-COLSANITAS ubicada en la CL. 73A #76-66 en Bogotá D.C. correo electrónico: notificajudiciales@keralty.com

MARIA PAULA CAMPOS CARILLO, desconozco el domicilio personal de la convocada, por lo cual solicito la misma sea notificada a través de la Clínica Infantil Santa María del Lago.

La parte **DEMANDANTE** recibirá notificaciones así:

Las demandantes y su apoderado recibiremos notificaciones en la Secretaría de ese Despacho o en la Calle 31 No. 13A-51 oficina 209 de Bogotá Edificio Panorama. Celular: 3002524313, fijo: 601, Correo electrónico: fredy.alvarezabogado@gmail.com.

Cordialmente,



JOHN FREDY ALVAREZ CAMARGO

C.C. No. 7.184.094 expedida en Tunja

T.P. No. 218.766 del C.S. de la J.

REPUBLICA DE COLOMBIA
 IDENTIFICACION PERSONAL
 CEDULA DE CIUDADANIA

NUMERO **7.184.094**

ALVAREZ CAMARGO

APELLIDOS
JOHN FREDY

NOMBRES

FIRMA




INDICE DERECHO

FECHA DE NACIMIENTO **04-NOV-1983**

TUNJA
(BOYACA)

LUGAR DE NACIMIENTO

1.68

B+

M

ESTATURA

G.S. RH

SEXO

09-NOV-2001 TUNJA

FECHA Y LUGAR DE EXPEDICION

Carlos Ariel Sánchez Torres
 REGISTRADOR NACIONAL
 CARLOS ARIEL SÁNCHEZ TORRES



A-1500150-00007601-M-0007104094-20150417

0043923369A 1

1513323354



**REPUBLICA DE COLOMBIA
RAMA JUDICIAL**

**CONSEJO SUPERIOR DE LA JUDICATURA
TARJETA PROFESIONAL DE ABOGADO**



NOMBRES:
JOHN FREDY
APELLIDOS:
ALVAREZ CAMARGO

PRESIDENTE CONSEJO
SUPERIOR DE LA JUDICATURA
WILSON RUIZ ORJUELA

UNIVERSIDAD
UPTC

FECHA DE GRADO
08 de abril de 2011

CONSEJO SECCIONAL
BOGOTA

CEDELA
7184094

FECHA DE EXPEDICION
08 de agosto de 2012

TARJETA N°
218766



Fredy Alvarez <fredy.alvarezabogado@gmail.com>

Poder para firma

1 mensaje

Fredy Alvarez <fredy.alvarezabogado@gmail.com>
Para: "byamile861@gmail.com" <byamile861@gmail.com>

10 de febrero de 2023, 14:10

Señora
Yamile Baquero

Reciba un cordial saludo,

De conformidad con lo conversado, mediante el presente correo remito poder para presentación de demanda civil extracontractual contra la CLÍNICA INFANTIL SANTA MARIA DEL LAGO CLÍNICA COLSANITAS S. A. y la profesional de la salud MARIA PAULA CAMPOS CARRILLO, para su firma y gestión.

Por favor devolver el poder firmado por este medio electrónico.

--

Fredy Alvarez CamargoAbogado
Celular: 3002524313

Favor confirmar recibido

**PODER PARA DEMANDA YAMILE BAQUERO.docx**
13K



Fredy Alvarez <fredy.alvarezabogado@gmail.com>

Poder para firma

1 mensaje

Fredy Alvarez <fredy.alvarezabogado@gmail.com>
Para: "chavabaquero1@gmail.com" <chavabaquero1@gmail.com>

10 de febrero de 2023, 14:11

Señora
Yeny Isabel Baquero

Reciba un cordial saludo,

De conformidad con lo conversado, mediante el presente correo remito poder para presentación de demanda civil extracontractual contra la CLÍNICA INFANTIL SANTA MARIA DEL LAGO CLÍNICA COLSANITAS S. A. y la profesional de la salud MARIA PAULA CAMPOS CARRILLO, para su firma y gestión.

Por favor devolver el poder firmado por este medio electrónico.

--

Fredy Alvarez CamargoAbogado
Celular: 3002524313

Favor confirmar recibido

**PODER PARA DEMANDA YENY ISABEL BAQUERO.docx**
13K



Fredy Alvarez <fredy.alvarezabogado@gmail.com>

Poder para Firma

1 mensaje

Fredy Alvarez <fredy.alvarezabogado@gmail.com>
Para: "yobhanab@gmail.com" <yobhanab@gmail.com>

10 de febrero de 2023, 14:13

Señora
Yobhana Baquero

Reciba un cordial saludo,

De conformidad con lo conversado, mediante el presente correo remito poder para presentación de demanda civil extracontractual contra la CLÍNICA INFANTIL SANTA MARIA DEL LAGO CLÍNICA COLSANITAS S. A. y la profesional de la salud MARIA PAULA CAMPOS CARRILLO, para su firma y gestión.

Por favor devolver el poder firmado por este medio electrónico.

--

Fredy Alvarez CamargoAbogado
Celular: 3002524313

Favor confirmar recibido

**PODER PARA DEMANDA YOBHANA BAQUERO.docx**
13K



Fredy Alvarez <fredy.alvarezabogado@gmail.com>

Poder para firma

1 mensaje

Fredy Alvarez <fredy.alvarezabogado@gmail.com>

10 de febrero de 2023, 14:12

Para: "YASMINPEDROZO@gmail.com" <YASMINPEDROZO@gmail.com>

Señora
Yasmin Baquero

Reciba un cordial saludo,

De conformidad con lo conversado, mediante el presente correo remito poder para presentación de demanda civil extracontractual contra la CLÍNICA INFANTIL SANTA MARIA DEL LAGO CLÍNICA COLSANITAS S. A. y la profesional de la salud MARIA PAULA CAMPOS CARRILLO, para su firma y gestión.

Por favor devolver el poder firmado por este medio electrónico.

--

Fredy Alvarez Camargo

Abogado
Celular: 3002524313

Favor confirmar recibido

**PODER YASMIN BAQUERO PEDROZO.docx**

13K



Fredy Alvarez <fredy.alvarezabogado@gmail.com>

Otorgamiento de poderes Caso Rosmira Pedrozo

1 mensaje

John Niviayo <johnniviayo@gmail.com>
Para: fredy.alvarezabogado@gmail.com

30 de marzo de 2023, 18:28

Buenas tardes Doctor.
Adjunto los Poderes de mi abuela y mis tías.

  **SKMBT_22323033006160.pdf**
1519K

SEÑORES

JUZGADO CIVIL MUNICIPAL DE BOGOTÁ (REPARTO)

E.S.D.

Referencia: Otorgamiento de poder

YAMILE BAQUERO PEDROZO, identificada con cédula de C.C. 52.793.984 expedida en Bogotá, respetuosamente manifiesto que confiero poder especial al abogado **JOHN FREDY ALVAREZ CAMARGO**, identificado con la cédula de ciudadanía No 7.184.094 y portador de la tarjeta profesional No. 218.766 del C.S de la J para que en mi nombre y representación presente demanda de Responsabilidad Civil Extracontractual en contra de la CLÍNICA INFANTIL SANTA MARIA DEL LAGO CLÍNICA COLSANITAS S. A., la profesional de la salud MARIA PAULA CAMPOS CARRILLO y demás personal médico responsable que intervino en el daño ocasionado a la señora ROSMIRA PEDROZO AMARIS con ocasión al suministro indebido de medicamentos en el servicio de urgencias el 19 de marzo de 2021.

Mi apoderado cuenta con todas las facultades inherentes para el ejercicio del presente poder y las demás facultades que la ley le otorga, y todas aquellas que tiendan al buen cumplimiento de su gestión en virtud de lo dispuesto en el artículo 73 y s.s. de la ley 1564 de 2012 Código General del Proceso.

Solicito reconocer personería jurídica para actuar al apoderado, en los términos y para efectos del presente mandato.

Cordialmente,



YAMILE BAQUERO PEDROZO

C.C. No. 52.793.984 expedida en Bogotá

Correo electrónico byamile861@gmail.com

Acepta,

JOHN FREDY ALVAREZ CAMARGO

C.C. No. 7.184.094 expedida en Tunja

T.P. No. 218.766 del C.S. de la J.

SEÑORES

JUZGADO CIVIL MUNICIPAL DE BOGOTÁ (REPARTO)

E.S.D.

Referencia: Otorgamiento de poder

YENY ISABEL BAQUERO PEDROZO, identificada C.C. 52.493.041 expedida en Bogotá, respetuosamente manifiesto que confiero poder especial al abogado JOHN FREDY ALVAREZ CAMARGO, identificado con la cédula de ciudadanía No 7.184.094 y portador de la tarjeta profesional No. 218.766 del C.S de la J para que en mi nombre y representación presente demanda de Responsabilidad Civil Extracontractual en contra de la CLÍNICA INFANTIL SANTA MARIA DEL LAGO CLÍNICA COLSANITAS S. A., la profesional de la salud MARIA PAULA CAMPOS CARRILLO y demás personal médico responsable que intervino en el daño ocasionado a la señora ROSMIRA PEDROZO AMARIS con ocasión al suministro indebido de medicamentos en el servicio de urgencias el 19 de marzo de 2021.

Mi apoderado cuenta con todas las facultades inherentes para el ejercicio del presente poder y las demás facultades que la ley le otorga, y todas aquellas que tiendan al buen cumplimiento de su gestión en virtud de lo dispuesto en el artículo 73 y s.s. de la ley 1564 de 2012 Código General del Proceso.

Solicito reconocer personería jurídica para actuar al apoderado, en los términos y para efectos del presente mandato.

Cordialmente,

YENY ISABEL BAQUERO PEDROZO

C.C. No. 52.493.041 expedida en Bogotá

Correo electrónico chavabaquero1@gmail.com

Acepta, *Yeny Isabel Baquero*

CC 52493041

JOHN FREDY ALVAREZ CAMARGO

C.C. No. 7.184.094 expedida en Tunja

T.P. No. 218.766 del C.S. de la J.



SEÑORES

JUZGADO CIVIL MUNICIPAL DE BOGOTÁ (REPARTO)

E.S.D.

Referencia: Otorgamiento de poder

YASMIN BAQUERO PEDROZO, identificada con cédula de C.C. 52.917.428 expedida en Bogotá, respetuosamente manifiesto que confiero poder especial al abogado **JOHN FREDY ALVAREZ CAMARGO**, identificado con la cédula de ciudadanía No 7.184.094 y portador de la tarjeta profesional No. 218.766 del C.S de la J para que en mi nombre y representación presente demanda de Responsabilidad Civil Extracontractual en contra de la CLÍNICA INFANTIL SANTA MARIA DEL LAGO CLÍNICA COLSANITAS S. A., la profesional de la salud MARIA PAULA CAMPOS CARRILLO y demás personal médico responsable que intervino en el daño ocasionado a la señora ROSMIRA PEDROZO AMARIS con ocasión al suministro indebido de medicamentos en el servicio de urgencias el 19 de marzo de 2021.

Mi apoderado cuenta con todas las facultades inherentes para el ejercicio del presente poder y las demás facultades que la ley le otorga, y todas aquellas que tiendan al buen cumplimiento de su gestión en virtud de lo dispuesto en el artículo 73 y s.s. de la ley 1564 de 2012 Código General del Proceso.

Solicito reconocer personería jurídica para actuar al apoderado, en los términos y para efectos del presente mandato.

Cordialmente,

Yasmin Baquero

YASMIN BAQUERO PEDROZO

C.C. No. 52.917.428 expedida en Bogotá

Correo electrónico yasminpedrozo@gmail.com

Acepta,

JOHN FREDY ALVAREZ CAMARGO

C.C. No. 7.184.094 expedida en Tunja

T.P. No. 218.766 del C.S. de la J.

SEÑORES

JUZGADO CIVIL MUNICIPAL DE BOGOTÁ (REPARTO)

E.S.D.

Referencia: Otorgamiento de poder

YOBHANA BAQUERO PEDROZO, identificada con cédula de C.C. 52.786.785 expedida en Bogotá, respetuosamente manifiesto que confiero poder especial al abogado **JOHN FREDY ALVAREZ CAMARGO**, identificado con la cédula de ciudadanía No 7.184.094 y portador de la tarjeta profesional No. 218.766 del C.S de la J para que en mi nombre y representación presente demanda de Responsabilidad Civil Extracontractual en contra de la CLÍNICA INFANTIL SANTA MARIA DEL LAGO CLÍNICA COLSANITAS S. A., la profesional de la salud MARIA PAULA CAMPOS CARRILLO y demás personal médico responsable que intervino en el daño ocasionado a la señora ROSMIRA PEDROZO AMARIS con ocasión al suministro indebido de medicamentos en el servicio de urgencias el 19 de marzo de 2021.

Mi apoderado cuenta con todas las facultades inherentes para el ejercicio del presente poder y las demás facultades que la ley le otorga, y todas aquellas que tiendan al buen cumplimiento de su gestión en virtud de lo dispuesto en el artículo 73 y s.s. de la ley 1564 de 2012 Código General del Proceso.

Solicito reconocer personería jurídica para actuar al apoderado, en los términos y para efectos del presente mandato.

Cordialmente,



YOBHANA BAQUERO PEDROZO

C.C. No. 52.786.785 expedida en Bogotá

Correo electrónico baquero gustavo2015@gmail.com

Acepta,

JOHN FREDY ALVAREZ CAMARGO

C.C. No. 7.184.094 expedida en Tunja

T.P. No. 218.766 del C.S. de la J.

SEÑORES

JUZGADO CIVIL MUNICIPAL DE BOGOTÁ (REPARTO)

E.S.D.

Referencia: Otorgamiento de poder

ROSMIRA PEDROZO AMARIS, identificada con cédula de C.C. 35.507.355 expedida en Bogotá, respetuosamente manifiesto que confiero poder especial al abogado **JOHN FREDY ALVAREZ CAMARGO**, identificado con la cédula de ciudadanía No 7.184.094 y portador de la tarjeta profesional No. 218.766 del C.S de la J para que en mi nombre y representación presente demanda de Responsabilidad Civil Extracontractual en contra de la CLÍNICA INFANTIL SANTA MARIA DEL LAGO CLÍNICA COLSANITAS S. A., la profesional de la salud MARIA PAULA CAMPOS CARRILLO y demás personal médico responsable que intervino en el daño ocasionado a la señora ROSMIRA PEDROZO AMARIS con ocasión al suministro indebido de medicamentos en el servicio de urgencias el 19 de marzo de 2021.

Mi apoderado cuenta con todas las facultades inherentes para el ejercicio del presente poder y las demás facultades que la ley le otorga, y todas aquellas que tiendan al buen cumplimiento de su gestión en virtud de lo dispuesto en el artículo 73 y s.s. de la ley 1564 de 2012 Código General del Proceso.

Solicito reconocer personería jurídica para actuar al apoderado, en los términos y para efectos del presente mandato.

Cordialmente,



ROSMIRA PEDROZO AMARIS

C.C. No. 35.507.355 expedida en Bogotá

Correo electrónico baquero2015@gmail.com

Acepta,

JOHN FREDY ALVAREZ CAMARGO

C.C. No. 7.184.094 expedida en Tunja

T.P. No. 218.766 del C.S. de la J.

CLINICA COLSANITAS S.A.
CLINICA INFANTIL SANTA MARIA DEL LAGO
HISTORIA CLÍNICA No.: 35507355

PÁGINA 1 DE 108

DATOS DEL PACIENTE

NOMBRES Y APELLIDOS: ROSMIRA PEDROZO AMARIS

IDENTIFICACIÓN: CC-35507355

GÉNERO: FEMENINO **EDAD:** 67 AÑOS 10 MESES 26 DÍAS

RELIGIÓN:

GRUPO SANGUÍNEO:

DATOS ADMINISTRATIVOS

ADMISIÓN: H 2021 3104

FECHA Y HORA DE ADMISIÓN: 19/03/2021 21:54

ENTIDAD: EPS SANITAS S.A.S

UBICACIÓN: NOVENO PISO - CAMA 908 9P

HISTORIA CLINICA BÁSICA

FECHA Y HORA: 19/03/2021 16:1

MOTIVO DE CONSULTA

INFORMACIÓN SUMINISTRADA POR: ALISON BAQUERO (NIETA)

"TIENE UN BOCIO"

ENFERMEDAD ACTUAL

PACIENTE FEMENINA DE 67 AÑOS DE EDAD CUADRO CLINICO DE 2 DIAS DE EVOLUCION DE DLOR EN REGION LUMBAR DERECHA QUE SE IRRADIA DE GLUTEP Y MIEMBRO INFERIOR IPSILATERAL. DOLO TIPO CORREINTAZO ASOCIADOA CONTRACTURA MSUCULAR. REIFERE CONSULTO EL DIA DE MIERCOLES DONDE DIERON MANEJO POR ESPASSMO MUSCULAR Y DIERON EGRESO CON PREGABLAINA. CONSULTA EL DIA DE HYO POR PERSITNECIA DEL DOLOR

ANTECEDNETE

PATOLOGICOS: BOCIO TIROIDEO ANEMIA Y HERNIA DISCAL TROMBOSIS CAROTIDEA DERECHA
FAMRACOOGICOS. ENOXAPARINA 0.5 MG DIA
ALERGICOS. AMOXICILINA
TRANFUSIONALES MARZO
QUIRURGICOS APENDICECMT0IIA
HOSPITALARIOS. NIEGA

REVISIÓN POR SISTEMAS

NEUROLÓGICO: NO REFIERE

PSICOSOMÁTICO: NO REFIERE

ÓRGANOS DE LOS SENTIDOS: NO REFIERE

RESPIRATORIO: NO REFIERE

CARDIOVASCULAR: NO REFIERE

GASTROINTESTINAL: NO REFIERE

GENITO-URINARIO: NO REFIERE

CLINICA COLSANITAS S.A.
CLINICA INFANTIL SANTA MARIA DEL LAGO
HISTORIA CLÍNICA No.: 35507355

PÁGINA 2 DE 108

DATOS DEL PACIENTE

NOMBRES Y APELLIDOS: ROSMIRA PEDROZO AMARIS

IDENTIFICACIÓN: CC-35507355

GÉNERO: FEMENINO **EDAD:** 67 AÑOS 10 MESES 26 DÍAS

RELIGIÓN:

GRUPO SANGUÍNEO:

DATOS ADMINISTRATIVOS

ADMISIÓN: H 2021 3104

FECHA Y HORA DE ADMISIÓN: 19/03/2021 21:54

ENTIDAD: EPS SANITAS S.A.S

UBICACIÓN: NOVENO PISO - CAMA 908 9P

OSTEOMUSCULOARTICULAR: NO REFIERE

PIEL Y FANERAS: NO REFIERE

HEMATOLÓGICO Y LINFÁTICO: NO REFIERE

ENDOCRINO: NO REFIERE

RIESGO NUTRICIONAL

¿HA TENIDO PÉRDIDA DE APETITO INVOLUNTARIA, DURANTE LAS ÚLTIMAS 2 SEMANAS? NO

¿HA TENIDO PÉRDIDA DE PESO INVOLUNTARIA, DURANTE LOS ÚLTIMOS 6 MESES? NO SABE

PUNTAJE RIESGO NUTRICIONAL: 2

ANTECEDENTES DEL PACIENTE

EXAMEN FÍSICO

TENSIÓN ARTERIAL: 120/80 mmHg.

FRECUENCIA RESPIRATORIA: 20 POR MINUTO.

TEMPERATURA: 36.5 °C

PERIMETRO CEFÁLICO:

PESO: . **TALLA:** , **IMC:**

ESTADO GENERAL: ALGICA

FRECUENCIA CARDÍACA: 78 POR MINUTO.

SATURACIÓN OXIGENO: 94%.

ESCALA DE DOLOR: 5/10.

PERIMETRO ABDOMINAL:

ESTADO DE CONCIENCIA: ALERTA

SOSPECHA DE EMBRIAGUEZ:

GLASGOW: 15/15

HALLAZGOS DEL EXAMEN FÍSICO

CABEZA: NORMOCEFLAO

ORL: NORMAL

CUELLO: BOCIO TIROIDEO GIGNATE

EXAMEN NEUROLÓGICO: ALERTA O RIENTADA NO DEFICITI APARNETE

OSTEOMUSCULOARTICULAR: DOLOR A LA PAMPLACION EN REGION LUMBNA RDFERECHAY GLUTEA LASAGE DUDOSO

OJO IZQUIERDO: NORMAL

OJO DERECHO: NORMAL

IMPRESIÓN DIAGNÓSTICA

DIAGNÓSTICO: M54.5 - LUMBAGO NO ESPECIFICADO

TIPO DIAGNÓSTICO: IMPRESION DIAGNOSTICA **CATEGORÍA:** PRINCIPAL

OBSERVACIONES:

CAUSA EXTERNA: ENFERMEDAD GENERAL

CONDICIÓN PACIENTE:

SOSPECHA DE ATEL: NO

DATOS SOSPECHA ATEL:

TIEMPO EN LA OCUPACIÓN:

ANÁLISIS

CLINICA COLSANITAS S.A.
CLINICA INFANTIL SANTA MARIA DEL LAGO
HISTORIA CLÍNICA No.: 35507355

PÁGINA 3 DE 108

DATOS DEL PACIENTE

NOMBRES Y APELLIDOS: ROSMIRA PEDROZO AMARIS

IDENTIFICACIÓN:CC-35507355

GÉNERO: FEMENINO **EDAD:** 67 AÑOS 10 MESES 26 DÍAS

RELIGIÓN:

GRUPO SANGUÍNEO:

DATOS ADMINISTRATIVOS

ADMISIÓN: H 2021 3104

FECHA Y HORA DE ADMISIÓN: 19/03/2021 21:54

ENTIDAD: EPS SANITAS S.A.S

UBICACIÓN: NOVENO PISO - CAMA 908 9P

PACDINETE FMEENINA DE 67 AÑOS DEEDAD CON CANTECNEDTES ANOTADOS CUADRO CLINICO DESCIRTO EN NEFEMREDADA CTUAL EN EL MOMENTO ESTABLE NO SIGNOS DEREPSUESTA INFLAAMTORISA SISMTEICA CON DOLOR A LA PALPACION EN REGION LUMBAR DERECHA Y REGION GLUTEA PUNTO DE GATILLO LASAGE DUDOSO SE INDCIA RMN SIMPLE LUBOSACRA MANEJO ANAGLESICO REVLAORAR CONS RESULTADOS

PLAN DE MANEJO

RMN COLUMNA LUMBAR SIMPLE

ANALGESIA

REVLAORAR

¿SE EXPLICÓ EL PLAN DE MANEJO AL PACIENTE Y A SUS FAMILIARES, ASEGURÁNDOSE EL ENTENDIMIENTO DE ESTE?:

PROFESIONAL: MARIA PAULA CAMPOS CARRILLO

REGISTRO MÉDICO: 1020810658

ESPECIALIDAD: MEDICINA GENERAL

INTERCONSULTA

FECHA Y HORA: 19/03/2021 20:15

DIAGNÓSTICOS

DIAGNÓSTICO	TIPO DE DIAGNÓSTICO	CATEGORÍA	ESTADO
M54.5 LUMBAGO NO ESPECIFICADO	IMPRESION DIAGNOSTICA	PRINCIPAL	ACTIVO

SUBJETIVO

INGRESA PACIENTE A SALA DE REANIMACIÓN.

OBJETIVO

TENSIÓN ARTERIAL: **130/60** mmHg

FRECUENCIA RESPIRATORIA: **18** POR MINUTO

TEMPERATURA: **36.0** °C

PESO: Kg. TALLA: M

I.M.C:

FRECUENCIA CARDIACA: **135** POR MINUTO

SATURACIÓN DE OXIGENO: **91,00** %

ESCALA DE DOLOR: **0/10**

ESTADO DE CONCIENCIA: **ALERTA**

CLINICA COLSANITAS S.A.
CLINICA INFANTIL SANTA MARIA DEL LAGO
HISTORIA CLÍNICA No.: 35507355

PÁGINA 4 DE 108

DATOS DEL PACIENTE

NOMBRES Y APELLIDOS: ROSMIRA PEDROZO AMARIS

IDENTIFICACIÓN: CC-35507355

GÉNERO: FEMENINO **EDAD:** 67 AÑOS 10 MESES 26 DÍAS

RELIGIÓN:

GRUPO SANGUÍNEO:

DATOS ADMINISTRATIVOS

ADMISIÓN: H 2021 3104

FECHA Y HORA DE ADMISIÓN: 19/03/2021 21:54

ENTIDAD: EPS SANITAS S.A.S

UBICACIÓN: NOVENO PISO - CAMA 908 9P

PACIENTE DE 67 AÑOS CON DIAGNOSTICO DE:

1. CHOQUE ANAFILACTICO DICLOFENACO
2. MASA SOLIDA DE 12X10X10 CM EN HEMICUELLO IZQUIERDO
- TROMBOSIS DE VENAS YUGULARES Y POSIBLEMENTE DE LA CAROTIDA INTERNA A NIVEL INTRACRANIANO
3. DOLOR LUMBAR EN ESTUDIO

MUCOSA ORAL HUMEDA, PACIENTE ADENTULA EN MAXILAR INFERIOR, CUELLO CON GRAN MASA DE APROX 20C OCUPANTE EN TODO HEMICUELLO IZQUIERDO, TIRAJES SUPRACILVULARES, TORAX SIMETRICO, SE AUSCULA RUIDOS RESPIRATORIOS DISMINUIDOS RESPIRACION JADEAN RUIDOS CARDIACOS RITMICO TAQUICARDICOS, ABDOMEN BLANDO DEPRESIBLE SIN MASAS NI MEGALIAS, EXTREMIDADES EUTROFICA SIN EDEMA LLENADO CAPILAR MENOR 2SEG, SNC NO RESPONDE AL LLAMADO, PUPILAS ISOCORICAS MIDIRATICAS.

▶ INTERPRETACIÓN PARACLÍNICOS

ANTECEDENTES

PATOLOGICOS: MASA EN CUELLO SUGESTIVA DE MALIGNIDAD.

FARMACOLOGICOS: PREGABALINA 75MG VIA ORA CADA 24 HORAS RECIENTEMENTE INICIADA

QUIRURGICOS: APENDILECTOMIA

ALERGICOS: ANTIBIOTICOS MULTIPLES FAMILIAR INDICA UNICO NO HA HECHO ALERGIA ES AL CEFALEXINA, CONCOMITANEMENTE SE REINTERORGA ALERGIA A DICLOFENACO, INDICA ALERGIA ALGUNOS AINES, PERO AL MOMENTO DE INGRESO NO FUERON INFORMADOS APARENTEMENTE.

TOXICOS: NO REFIERE

▶ ANÁLISIS

07:00 RECIBO PACIENTE EN SALA DE REANIMACIÓN, PACIENTE CON SIGNOS DE DIFICULTAD RESPIRATORIA QUIEN PRESENTA RESPIRACION JADEANTE, HIPOTENSA, CON PULSO FEMORAL, SE ACTIVA CODIGO AZUL, PACIENTE EN DESATURADA SE INDICA COLOCACION DE ADRENALINA 1 AMP INTRAMUSCULAR, SE PASA BOLO 1000CC LACTATO DE RINGER, CON POBRE RESPUESTA, PACIENTE QUIEN PROGRESA EN PARO RESPIRATORIO ACTIVIDAD ELECTRICA SIN PULSO SE INICIAN COMPRESIONES SE REALIZA 1 CICLO, COLOCACION DE ADRENALINA 1AMP INTRAVENOSA, SE VERIFICAN PULSOS CON RETORNO DE CIRCULACION, SE ASEGURA VIA AREA PREVIA PREOXIGENACION 19:15 Y PREMEDICACION CON ASISTENCIA DE MEDICO INTENSIVISTA DE TURNO POR VIA AREA DIFICIL ANTE GRAN MASA QUE DESPLAZA VIA AREA, SE LOGRA INTUCIÓN, ESTABILIDAD HEMODINAMICA, SE TOMA ELECTROCARDIOGRAMA CON EVDIENICA DE TAQUICARDIA SINUSAL, SE INDICIA REMISION Y MANEJO POR UNIDAD DE CUIDADO INTENSIVO POR PROBABLE CHOQUE ANFILACTICO A DICLOFENACO, SE INFORMA A FAMILIAR SE ACLARAN DUDAS. ENTIENDE Y ACEPTA-

▶ PLAN DE MANEJO:

- REMISION A UNIDAD A CUIDADO INTENSIVO
 - LACTATO DE RINGER PSAR BOLO 1000CC CONTINUAR 100CC HORA
 - OMEPRAZOL 40MG IV AHORA
 - ADRENALINA AMPOLLA #3
- SS. HEMOGRAMA, CREATININA, SODIO, POTASIO, CLORO.

¿SE EXPLICÓ EL PLAN DE MANEJO AL PACIENTE Y A SUS FAMILIARES, ASEGURÁNDOSE EL ENTENDIMIENTO DE ESTE? SI

¿DESEA CERRAR INTERCONSULTA?

CLINICA COLSANITAS S.A.
CLINICA INFANTIL SANTA MARIA DEL LAGO
HISTORIA CLÍNICA No.: 35507355

PÁGINA 5 DE 108

DATOS DEL PACIENTE

NOMBRES Y APELLIDOS: ROSMIRA PEDROZO AMARIS

IDENTIFICACIÓN:CC-35507355

GÉNERO: FEMENINO **EDAD:** 67 AÑOS 10 MESES 26 DÍAS **RELIGIÓN:** **GRUPO SANGUÍNEO:**

DATOS ADMINISTRATIVOS

ADMISIÓN: H 2021 3104

FECHA Y HORA DE ADMISIÓN: 19/03/2021 21:54

ENTIDAD: EPS SANITAS S.A.S

UBICACIÓN: NOVENO PISO - CAMA 908 9P

PROFESIONAL: LINA MARCELA OLAYA ARIAS

REGISTRO: 1105783671

ESPECIALIDAD: MEDICINA FAMILIAR

INTERCONSULTA

FECHA Y HORA: 19/03/2021 21:45

DIAGNÓSTICOS

DIAGNÓSTICO	TIPO DE DIAGNÓSTICO	CATEGORÍA	ESTADO
M54.5 LUMBAGO NO ESPECIFICADO	IMPRESION DIAGNOSTICA	PRINCIPAL	ACTIVO

SUBJETIVO

*****NOTA DE MEDICINA INTERNA

NOMBRE: ROSMIRA PEDROZA AMARIS

EDAD: 67 AÑOS

ID: 35507355

OBJETIVO

TENSIÓN ARTERIAL:**95/50** mmHg

FRECUENCIA RESPIRATORIA:**20** POR MINUTO

TEMPERATURA: **36.0** °C

PESO: Kg. TALLA: M

I.M.C:

FRECUENCIA CARDIACA: **125** POR MINUTO

SATURACIÓN DE OXIGENO: **95,00** %

ESCALA DE DOLOR: **0/10**

ESTADO DE CONCIENCIA: **ALERTA**

CLINICA COLSANITAS S.A.
CLINICA INFANTIL SANTA MARIA DEL LAGO
HISTORIA CLÍNICA No.: 35507355

PÁGINA 6 DE 108

DATOS DEL PACIENTE

NOMBRES Y APELLIDOS: ROSMIRA PEDROZO AMARIS

IDENTIFICACIÓN:CC-35507355

GÉNERO: FEMENINO **EDAD:** 67 AÑOS 10 MESES 26 DÍAS

RELIGIÓN:

GRUPO SANGUÍNEO:

DATOS ADMINISTRATIVOS

ADMISIÓN: H 2021 3104

FECHA Y HORA DE ADMISIÓN: 19/03/2021 21:54

ENTIDAD: EPS SANITAS S.A.S

UBICACIÓN: NOVENO PISO - CAMA 908 9P

DIAGNÓSTICOS:

CHOQUE ANAFILÁCTICO POR DICLOFENACO.

DOLOR LUMBAR EN ESTUDIO.

MASA SOLIDA 12*10*10 CM EN HEMICUELLO IZQUIERDO

TROMBOSIS DE VENAS YUGULARES Y POSIBLEMENTE DE LA CARÓTIDA INTERNA A NIVEL INTRACRANEANO

SOPORTES:

VMI EN MODO AC POR VOLUMEN: VC:410 , FIO2:50% PEEP: 10 PLATEAU: 21.

SEDACIÓN: MIDAZOLAM 5 MG/ HR, FENTANILO: 150 MCG / HR.

HEMODINÁMICAMENTE: NORADRENALINA 0.05 MCG/ KG/ MIN

ACCESOS:

CATÉTER VENOSOS CENTRAL SUBCLAVIO DERECHO _ 19/03/2021

SUBJETIVO:

PACIENTE BAJO SEDACIÓN CON RASS: -5

OBJETIVO:

PACIENTE PUPILAS PUNTIFORMES HIPORREACTIVAS A LA LUZ.

CUELLO CON MASA HEMICUELLO IZQUIERDO DE APROX 15 CM DE DIÁMETRO, NO PULSÁTIL.

MUCOSA ORAL HÚMEDA, TOT SIN SECRECIONES, CON ADECUADA COLUMNA DE AIRE.

RUIDOS CARDIACOS RÍTMICOS SIN SOPLOS, NI S3 PULMONES CON BUENA ENTRADA DE AIRE SIN

SOBREAGREGADOS.

ABDOMEN: BLANDO DEPRESIBLE, NO DOLOROSO SIN MASAS NI MEGALIAS, NO SIGNOS DE IRRITACIÓN

PERITONEAL.

EXTREMIDADES: SIMÉTRICAS EUTRÓFICAS SIN EDEMAS, LLENADO CAPILAR < 2 SEGUNDOS.

NEUROLÓGICO: BAJO SEDOANALGESIA RASS-5

CLINICA COLSANITAS S.A.
CLINICA INFANTIL SANTA MARIA DEL LAGO
HISTORIA CLÍNICA No.: 35507355

PÁGINA 7 DE 108

DATOS DEL PACIENTE

NOMBRES Y APELLIDOS: ROSMIRA PEDROZO AMARIS

IDENTIFICACIÓN: CC-35507355

GÉNERO: FEMENINO **EDAD:** 67 AÑOS 10 MESES 26 DÍAS

RELIGIÓN:

GRUPO SANGUÍNEO:

DATOS ADMINISTRATIVOS

ADMISIÓN: H 2021 3104

FECHA Y HORA DE ADMISIÓN: 19/03/2021 21:54

ENTIDAD: EPS SANITAS S.A.S

UBICACIÓN: NOVENO PISO - CAMA 908 9P



INTERPRETACIÓN PARACLÍNICOS

PARACLÍNICOS:
PENDIENTES.

NOTA DE PROCEDIMIENTO:

CATÉTER VENOSO CENTRAL

SEGÚN PROTOCOLO INSTITUCIONAL SE REALIZA LAVADO DE MANOS CON AGUA Y JABÓN, ASÍ COMO COLOCACIÓN DE ELEMENTOS DE PROTECCIÓN PERSONAL (UNIFORME DE MAYO INSTITUCIONAL, GORRO QUIRÚRGICO DESECHABLE, MASCARILLA QUIRÚRGICA, MONOGAFAS, CARETA, BATA ANTIFLUIDOS, DOBLE PAR DE GUANTES)

PREVIA ASEPSIA Y ANTISEPSIA, COLOCACIÓN DE CAMPOS QUIRÚRGICOS, SE REALIZA BAJO REPARO ANATÓMICO PUNCIÓN DE VÍA SUBCLAVIA DERECHA EN TRES OCASIONES LOGRANDO RETORNO DE SANGRE VENOSA Y PASO DE GUIA SIN COMPLICACIONES, PASO DE DILATADOR Y DE CATÉTER VENOSO, CON VERIFICACIÓN DE PERMEABILIDAD POR AMBAS VÍAS, SE FIJA A PIEL CON SEDA 1. SE DEJA CUBIERTO CON TEGADERM. SE DESECHA MATERIAL QUIRÚRGICO Y CORTOPUNZANTES. PROCEDIMIENTO SIN COMPLICACIONES. NO SANGRADO ACTIVO.



ANÁLISIS

CONCEPTO:

SE TRATA DE ROSMIRA UNA PACIENTE DE 67 AÑOS, QUIEN SE ENCUENTRA ACTUALMENTE CON CHOQUE ANAFILÁCTICO SECUNDARIO A COLOCACIÓN DE DICLOFENACO, PACIENTE BAJO VMI CON PARÁMETROS DINÁMICOS HACIA LA MEJORÍA, ACTUALMENTE SE CONSIDERA DESCENSO DE LA FIO₂, BAJO SEDOANALGESIA, CON ADECUADO ACOPLAMIENTO AL VENTILADOR, EN EL MOMENTO CON PAM :55 SE DECIDE COLOCAR INFUSIÓN DE NORADRENALINA A 0.05 MCG/KG/ MIN BAJO TITULACIÓN, TENIENDO EN CUENTA METAS DE LLENADO CAPILAR, PENDIENTE GASES ARTERIOVENOSOS , PENDIENTE TRASLADO A UCI DEL PISO 3, POR EL MOMENTO CONTINUAMOS ATENTOS A EVOLUCIÓN.



PLAN DE MANEJO:

CONCEPTO:

SE TRATA DE ROSMIRA UNA PACIENTE DE 67 AÑOS, QUIEN SE ENCUENTRA ACTUALMENTE CON CHOQUE ANAFILÁCTICO SECUNDARIO A COLOCACIÓN DE DICLOFENACO, PACIENTE BAJO VMI CON PARÁMETROS DINÁMICOS HACIA LA MEJORÍA, ACTUALMENTE SE CONSIDERA DESCENSO DE LA FIO₂, BAJO SEDOANALGESIA, CON ADECUADO ACOPLAMIENTO AL VENTILADOR, EN EL MOMENTO CON PAM :55 SE DECIDE COLOCAR INFUSIÓN DE NORADRENALINA A 0.05 MCG/KG/ MIN BAJO TITULACIÓN, TENIENDO EN CUENTA METAS DE LLENADO CAPILAR, PENDIENTE GASES ARTERIOVENOSOS , PENDIENTE TRASLADO A UCI DEL PISO 3, POR EL MOMENTO CONTINUAMOS ATENTOS A EVOLUCIÓN.

¿SE EXPLICÓ EL PLAN DE MANEJO AL PACIENTE Y A SUS FAMILIARES, ASEGURÁNDOSE EL ENTENDIMIENTO DE ESTE? SI

¿DESEA CERRAR INTERCONSULTA?

CLINICA COLSANITAS S.A.
CLINICA INFANTIL SANTA MARIA DEL LAGO
HISTORIA CLÍNICA No.: 35507355

PÁGINA 8 DE 108

DATOS DEL PACIENTE

NOMBRES Y APELLIDOS: ROSMIRA PEDROZO AMARIS

IDENTIFICACIÓN:CC-35507355

GÉNERO: FEMENINO **EDAD:** 67 AÑOS 10 MESES 26 DÍAS **RELIGIÓN:** **GRUPO SANGUÍNEO:**

DATOS ADMINISTRATIVOS

ADMISIÓN: H 2021 3104

FECHA Y HORA DE ADMISIÓN: 19/03/2021 21:54

ENTIDAD: EPS SANITAS S.A.S

UBICACIÓN: NOVENO PISO - CAMA 908 9P

PROFESIONAL: FELIPE ALEJANDRO MUÑOZ ROSSI

REGISTRO: 72292127

ESPECIALIDAD: MEDICINA GENERAL

EVOLUCION

FECHA Y HORA: 19/03/2021 22:20

DIAGNÓSTICOS

DIAGNÓSTICO	TIPO DE DIAGNÓSTICO	CATEGORÍA	ESTADO
M54.5 LUMBAGO NO ESPECIFICADO	IMPRESION DIAGNOSTICA	PRINCIPAL	ACTIVO

SUBJETIVO

INGRESA PACIENTE A REANIMACION , PACIENTE CON SIGNOS DE DIFICULTAD RESPIRATORIA QUIEN PRESENTA RESPIRACION JADEANTE, HIPOTENSA, CON PULSO FEMORAL, SE ACTIVA CODIGO AZUL, SE INICIA MANIOBRAS DE REANIMACION SE CON POBRE RESPUESTA, QUIEN PROGRESA EN PARO RESPIRATORIO ACTIVIDAD ELECTRICA 19.15 SE ASEGURA VIA AREA PREVIA Y SE PREOXIGENACION DONDE MEDICO DE TURNO REALIZA INTUBACION CON TUBO 7.5 FIJO EN 21 CM

OBJETIVO

SIGNOS VITALES FRECUENCIA CARDIACA: 135 POR MINUTO, TENSIÓN ARTERIAL:130/60 MMHG , SATURACIÓN DE OXIGENO: 91,00
SOPORTE VENTILATORIO ACOPLADO AL VENTILADOR
VOLUMEN: 410
IMV 18/18
FIO2 35%
SENSIBILIDAD: 2.0
VOL. ESPIRADO: 439ML
MONITOREO VENTILATORIO
RELACIÓN I:E: 1:2.3 PRES. MÁXIMA:23 CM H2O
PRES. MEDIA: 11 CM H2O VOLUMEN MINUTO: 8.7 /MIN
PLATO: 21
DRIVING PRESSURE: 11
D. ESTÁTICA:37
D. DINÁMICA: 31
PODER MECANICO: 13
NÚMERO DE PRON: 0 CICLOS DE PRONACIÓN
SIGNOS DE DIFICULTAD RESPIRATORIA: NO PRESENTA
HIGIENE ORAL:SI
POSICIÓN: SUPINO

CLINICA COLSANITAS S.A.
CLINICA INFANTIL SANTA MARIA DEL LAGO
HISTORIA CLÍNICA No.: 35507355

PÁGINA 9 DE 108

DATOS DEL PACIENTE

NOMBRES Y APELLIDOS: ROSMIRA PEDROZO AMARIS

IDENTIFICACIÓN: CC-35507355

GÉNERO: FEMENINO **EDAD:** 67 AÑOS 10 MESES 26 DÍAS

RELIGIÓN:

GRUPO SANGUÍNEO:

DATOS ADMINISTRATIVOS

ADMISIÓN: H 2021 3104

FECHA Y HORA DE ADMISIÓN: 19/03/2021 21:54

ENTIDAD: EPS SANITAS S.A.S

UBICACIÓN: NOVENO PISO - CAMA 908 9P

▶ INTERPRETACIÓN PARACLÍNICOS

REPORTE DE GASES ARTERIALES

21.14 PH 7.1 PCO2 66 PO2 88 HCO3 18 B.E -5.9 SAT 93% PAFI 251 LACT 1.1

RIESGOS Y BENEFICIOS DE INTERVENCIÓN, SE REALIZA PRUEBA DE ALLEN, LIMPIEZA DE LA ZONA, SE PRACTICA ÚNICA PUNCIÓN RADIAL IZQUIERDA SE REALIZA PRESIÓN EN LA ZONA DE PUNCIÓN PARA EVITAR HEMATOMAS, DONDE SE OBTIENE MUESTRA, SE PROCESA Y SE OBTIENE RESULTADOS SE MUESTRAN A MÉDICO TARATANTE

▶ ANÁLISIS

PACIENTE DE 67 AÑOS DE EDAD SE ENCUENTRA CON DEFICIENCIA MODERADA DE LA FUNCIÓN DEL SISTEMA RESPIRATORIO, COMPROMETIENDO ESTRUCTURAS DEL PARENQUIMA PULMONAR, ALTERANDO EL INTERCAMBIO GASEOSO, ADEMÁS DE LA VENTILACIÓN Y OXIGENACIÓN, LIMITANDO SUS ACTIVIDADES DE LA VIDA DIARIA TALES COMO REALIZAR CAMBIOS DE POSICIÓN, DESPLAZARSE, RESTRINGIENDO SU PARTICIPACIÓN EN SU ENTORNO FAMILIAR

DIAGNÓSTICO

1. CHOQUE ANAFILÁCTICO DICLOFENACO
2. MASA SÓLIDA DE 12X10X10 CM EN HEMICUELLO IZQUIERDO
- TROMBOSIS DE VENAS YUGULARES Y POSIBLEMENTE DE LA CARÓTIDA INTERNA A NIVEL INTRACRANIANO
3. DOLOR LUMBAR EN ESTUDIO

▶ PLAN DE MANEJO:

20.50 SEGÚN PROTOCOLO INSTITUCIONAL CON PREVIO LAVADO DE MANOS Y ELEMENTOS DE PROTECCIÓN PERSONAL (BATA DESECHABLE, MONOGAFAS, RESPIRADOR N95, GUANTES DE MANEJO, VISOR FACIAL) Y MANTENIENDO TIEMPOS PRUDENTES DE EXPOSICIÓN Y AISLAMIENTO.

SE REALIZA KINESIOTERAPIA DE TÓRAX CONSISTE EN DRENAJE POSTURAL, VIBRACIÓN, MANIOBRAS DE ACELERACIÓN DE FLUJO E HIGIENE BRONQUIAL POR TOT POR SUCCIÓN CERRADA, PREVIA OXIGENACIÓN, OBTENIENDO ABUNDANTE CANTIDAD DE SECRECIONES MUCOIDES POSTERIOR SE REALIZA SUCCIÓN ORO-FARÍNGEA OBTENIENDO MODERADA CANTIDAD DE SECRECIONES MUCOIDES, DEJO VÍA AÉREA PERMEABLE. INSUMOS UTILIZADOS: SONDA DE SUCCIÓN NO. 14, JERINGA 10 CM. SOLUCIÓN SALINA AL 0.9%

22.00 SE REALIZA TRASLADO A LA PACIENTE A LA UCI MONITORIZADA SIN COMPLICACIONES

¿SE EXPLICÓ EL PLAN DE MANEJO AL PACIENTE Y A SUS FAMILIARES, ASEGURÁNDOSE EL ENTENDIMIENTO DE ESTE? SI

PROFESIONAL: ANGIE ESPERANZA ALEJO CASTAÑEDA

REGISTRO: 52538790

ESPECIALIDAD: TERAPIA RESPIRATORIA

INTERCONSULTA

FECHA Y HORA: 20/03/2021 01:04

▶ DIAGNÓSTICOS

DIAGNÓSTICO	TIPO DE DIAGNÓSTICO	CATEGORÍA	ESTADO
M54.5 LUMBAGO NO ESPECIFICADO	IMPRESIÓN DIAGNÓSTICA	PRINCIPAL	ACTIVO

CLINICA COLSANITAS S.A.
CLINICA INFANTIL SANTA MARIA DEL LAGO
HISTORIA CLÍNICA No.: 35507355

PÁGINA 10 DE 108

DATOS DEL PACIENTE

NOMBRES Y APELLIDOS: ROSMIRA PEDROZO AMARIS

IDENTIFICACIÓN:CC-35507355

GÉNERO: FEMENINO **EDAD:** 67 AÑOS 10 MESES 26 DÍAS **RELIGIÓN:** **GRUPO SANGUÍNEO:**

DATOS ADMINISTRATIVOS

ADMISIÓN: H 2021 3104

FECHA Y HORA DE ADMISIÓN: 19/03/2021 21:54

ENTIDAD: EPS SANITAS S.A.S

UBICACIÓN: NOVENO PISO - CAMA 908 9P

SUBJETIVO

INGRESO UCI

DR ARANGO ESPECIALISTA// DR ALARCON INTENSIVISTA, AVALA NOTA

SE REALIZA ATENCIÓN DE PACIENTE DE ACUERDO A RECOMENDACIONES DE OMS Y MINISTERIO DE SALUD EN RELACIÓN A HIGIENE DE MANOS Y ELEMENTOS DE PROTECCIÓN PERSONAL SUMINISTRADOS POR LA CLÍNICA

FECHA DE INGRESO A UCI: 19/03/21

OBJETIVO

TENSIÓN ARTERIAL:**90/50** mmHg

FRECUENCIA RESPIRATORIA:**20** POR MINUTO

TEMPERATURA: **36.0** °C

PESO: Kg. TALLA: M

I.M.C:

FRECUENCIA CARDIACA: **88** POR MINUTO

SATURACIÓN DE OXIGENO: **98,00** %

ESCALA DE DOLOR: **0/10**

ESTADO DE CONCIENCIA: **INCONSCIENTE**

CLINICA COLSANITAS S.A.
CLINICA INFANTIL SANTA MARIA DEL LAGO
HISTORIA CLÍNICA No.: 35507355

PÁGINA 11 DE 108

DATOS DEL PACIENTE

NOMBRES Y APELLIDOS: ROSMIRA PEDROZO AMARIS

IDENTIFICACIÓN:CC-35507355

GÉNERO: FEMENINO **EDAD:** 67 AÑOS 10 MESES 26 DÍAS **RELIGIÓN:** **GRUPO SANGUÍNEO:**

DATOS ADMINISTRATIVOS

ADMISIÓN: H 2021 3104

FECHA Y HORA DE ADMISIÓN: 19/03/2021 21:54

ENTIDAD: EPS SANITAS S.A.S

UBICACIÓN: NOVENO PISO - CAMA 908 9P

PACIENTE DE 67 AÑOS CON DIAGNÓSTICO DE:

1. CHOQUE ANAFILÁCTICO DICLOFENACO
1. ESTADO POST RCCP 3 MINUTOS
2. MASA SÓLIDA DE 12X10X10 CM EN HEMICUELLO IZQUIERDO
- TROMBOSIS DE VENAS YUGULARES Y POSIBLEMENTE DE LA CARÓTIDA INTERNA A NIVEL INTRACRANEANO
3. DOLOR LUMBAR EN ESTUDIO

ANTECEDENTE

PATOLOGICOS: BOCIO TIROIDEO ANEMIA Y HERNIA DISCAL TROMBOSIS CAROTÍDEA DERECHA
FARMACOLÓGICOS. ENOXAPARINA 0.5 MG DIA
ALÉRGICOS. MAYORIA ANTIBIOTICOS, DICLOFENACO , NAPROXENO
TRANSFUSIONALES MARZO
QUIRÚRGICOS APENDICECTOMÍA
HOSPITALARIOS. NIEGA

APACHE II SCORE
12 PUNTOS

PROBLEMAS
ESTADO POST RCCP
SOPORTE VASOPRESOR
SOPORTE VASOACTIVO

SOPORTES
HEMODINAMICO NOREPINEFRINA
VENTILATORIO VMI PARÁMETROS DINÁMICOS
NUTRICIONAL : INICIO DE NET

CRITERIO DE UCI
VMI
SOPORTE VENTILATORIO

CLINICA COLSANITAS S.A.
CLINICA INFANTIL SANTA MARIA DEL LAGO
HISTORIA CLÍNICA No.: 35507355

PÁGINA 12 DE 108

DATOS DEL PACIENTE

NOMBRES Y APELLIDOS: ROSMIRA PEDROZO AMARIS

IDENTIFICACIÓN: CC-35507355

GÉNERO: FEMENINO **EDAD:** 67 AÑOS 10 MESES 26 DÍAS

RELIGIÓN:

GRUPO SANGUÍNEO:

DATOS ADMINISTRATIVOS

ADMISIÓN: H 2021 3104

FECHA Y HORA DE ADMISIÓN: 19/03/2021 21:54

ENTIDAD: EPS SANITAS S.A.S

UBICACIÓN: NOVENO PISO - CAMA 908 9P

▶ INTERPRETACIÓN PARACLÍNICOS

****SE VALORA PACIENTE BAJO UTILIZACIÓN DE EPP INSTITUCIONALES****

TA 90/60

TAM 70

FC 80

FR 20

STO2 94%

T 36

DIURESIS EN CUANTIFICACION

PACIENTE PUPILAS PUNTIFORMES HIPORREACTIVAS A LA LUZ.

CUELLO CON MASA HEMICUELLO IZQUIERDO DE APROX 15 CM DE DIÁMETRO, NO PULSÁTIL.

MUCOSA ORAL HÚMEDA, TOT SIN SECRECIONES, CON ADECUADA COLUMNA DE AIRE.

RUIDOS CARDIACOS RÍTMICOS SIN SOPLOS, NI S3 PULMONES CON BUENA ENTRADA DE AIRE SIN SOBREGREGADOS.

ABDOMEN: BLANDO DEPRESIBLE, NO DOLOROSO SIN MASAS NI MEGALIAS, NO SIGNOS DE IRRITACIÓN PERITONEAL.

EXTREMIDADES: SIMÉTRICAS EUTRÓFICAS SIN EDEMAS, LLENADO CAPILAR < 2 SEGUNDOS.

NEUROLÓGICO: BAJO SEDOANALGESIA RASS-5

▶ ANÁLISIS

PACIENTE FEMENINA DE 67 AÑOS DE EDAD CUADRO CLÍNICO DE 2 DIAS DE EVOLUCIÓN DE DLOR EN REGIÓN LUMBAR DERECHA QUE SE IRRADIA DE GLUTEP Y MIEMBRO INFERIOR IPSILATERAL. DOLO TIPO CORRIENTAZO ASOCIADOS CONTRACTURA MUSCULAR. REIFERE CONSULTO EL DIA DE MIERCOLES DONDE DIERON MANEJO POR ESPASSMO MUSCULAR Y DIERON EGRESO CON PREGABLAINA. CONSULTA EL DIA DE HYO POR PERSISTENCIA DEL DOLOR. SE DIO FORMULACION DE DICLOFENACO , PTE PRESENTA REACCION INMEDIATA QUE GENERA ESTADO DE PARO CARDIORESPIRATORIO CON RITMO DE PARO ASISTOLIA, , REANIMACIÓN DE POR 3 MINUTOS CON SALIDA A CIRCULACIÓN ESPONTÁNEA , LABILIDAD HEMODINÁMICA QUE REQUIERE VASOACTIVO Y SOPORTE VENTILATORIA INVASIVA , SE PASA A UCI MANEJO INTEGRAL

▶ PLAN DE MANEJO:

MANEJO UCI INTEGRAL

CABECERA 30 GRADOS

INICIAR NUTRICIÓN

LEV HARTMAN 100 C CHORA

PROPOFOL /FENTANYL/MIDAZOALM PARA UN RAS 4

NOREPINEFRINA TITULABLE TAM 65MMHG

OMEPRAZOL 40MG EV DÍA

ENOXAPARINA 60MG CADA SC CADA 12HRS

DOPPLER DE CUELLO

ECO TT

¿SE EXPLICÓ EL PLAN DE MANEJO AL PACIENTE Y A SUS FAMILIARES, ASEGURÁNDOSE EL ENTENDIMIENTO DE ESTE? SI

CLINICA COLSANITAS S.A.
CLINICA INFANTIL SANTA MARIA DEL LAGO
HISTORIA CLÍNICA No.: 35507355

PÁGINA 13 DE 108

DATOS DEL PACIENTE

NOMBRES Y APELLIDOS: ROSMIRA PEDROZO AMARIS

IDENTIFICACIÓN:CC-35507355

GÉNERO: FEMENINO **EDAD:** 67 AÑOS 10 MESES 26 DÍAS

RELIGIÓN:

GRUPO SANGUÍNEO:

DATOS ADMINISTRATIVOS

ADMISIÓN: H 2021 3104

FECHA Y HORA DE ADMISIÓN: 19/03/2021 21:54

ENTIDAD: EPS SANITAS S.A.S

UBICACIÓN: NOVENO PISO - CAMA 908 9P

¿DESEA CERRAR INTERCONSULTA?

PROFESIONAL: ALEJANDRO ARANGO PEREA

REGISTRO: 16288451

ESPECIALIDAD: MEDICINA GENERAL

INTERCONSULTA

FECHA Y HORA: 20/03/2021 03:44

DIAGNÓSTICOS

DIAGNÓSTICO	TIPO DE DIAGNÓSTICO	CATEGORÍA	ESTADO
M54.5 LUMBAGO NO ESPECIFICADO	IMPRESION DIAGNOSTICA	PRINCIPAL	ACTIVO

OBJETIVO

TENSIÓN ARTERIAL:**87/60** mmHg
FRECUENCIA RESPIRATORIA: **20** POR MINUTO
TEMPERATURA: **36.0** °C
PESO: Kg. TALLA: M
I.M.C:

FRECUENCIA CARDIACA: **96** POR MINUTO
SATURACIÓN DE OXIGENO: **85,00** %
ESCALA DE DOLOR: **0/10**
ESTADO DE CONCIENCIA: **INCONSCIENTE**

RESPUESTA IC CX GENERAL

MC: NEUMOTORAX DERECHO

EA: PACIENTE EN MANEJO EN UCI PLENA POR CHOQUE ANAFILACTICO Y ESTADO POST RCP, QUIEN DURANTE COLOCACION DE CATETER VENOSOS CENTRAL PRESENTA NEUMOTORAX DERECHO, NOS INTERCONSULTAN PARA TORACOSTOMIA.

ANTECEDENTES

PATO: BOCIO, ANEMIA, HERNIA DISCAL, TROMBOSIS CAROTIDEA DERECHA

FARMACO: ENOXAPARINA

ALERGIAS: NO

QX: APENDICECTOMIA

BAJO SEDOANALGESIA, ACOPLADA A VMI
TORAX SIMETRICO
ABDOMEN BLANDO, DOLOR NO VALORABLE
EXTREMIDADES ADECUADA PERFUSION
NEUROLOGICO SIN DEFICIT

INTERPRETACIÓN PARACLÍNICOS

RX TORAX: NEUMOTORAX DERECHO DE MAS DEL 20%

CLINICA COLSANITAS S.A.
CLINICA INFANTIL SANTA MARIA DEL LAGO
HISTORIA CLÍNICA No.: 35507355

PÁGINA 14 DE 108

DATOS DEL PACIENTE

NOMBRES Y APELLIDOS: ROSMIRA PEDROZO AMARIS

IDENTIFICACIÓN:CC-35507355

GÉNERO: FEMENINO **EDAD:** 67 AÑOS 10 MESES 26 DÍAS

RELIGIÓN:

GRUPO SANGUÍNEO:

DATOS ADMINISTRATIVOS

ADMISIÓN: H 2021 3104

FECHA Y HORA DE ADMISIÓN: 19/03/2021 21:54

ENTIDAD: EPS SANITAS S.A.S

UBICACIÓN: NOVENO PISO - CAMA 908 9P

ANÁLISIS

PACIENTE EN MANEJO EN UCI PLENA POR CHOQUE ANAFILACTICO Y ESTADO POST RCP, QUIEN DURANTE COLOCACION DE CATETER VENOSOS CENTRAL PRESENTA NEUMOTORAX DERECHO, SE REVISAX RX DE TORAX CON EVIDENCIA DE NEUMOTORAX MAYOR DEL 20%, SE CONSIDERA CANDIDATA A TORACOSTOMIA DERECHA COMO URGENCIA TIPO 1.

PLAN DE MANEJO:

- TORACOSTOMIA DERECHA

¿SE EXPLICÓ EL PLAN DE MANEJO AL PACIENTE Y A SUS FAMILIARES, ASEGURÁNDOSE EL ENTENDIMIENTO DE ESTE? SI

¿DESEA CERRAR INTERCONSULTA?

PROFESIONAL: PABLO CAMILO GUTIERREZ ARIAS

REGISTRO: 1032447357

ESPECIALIDAD: CIRUGIA GENERAL

INTERCONSULTA

FECHA Y HORA: 20/03/2021 07:56

DIAGNÓSTICOS

DIAGNÓSTICO	TIPO DE DIAGNÓSTICO	CATEGORÍA	ESTADO
M54.5 LUMBAGO NO ESPECIFICADO	IMPRESION DIAGNOSTICA	PRINCIPAL	ACTIVO

SUBJETIVO

NOTA OPERATORIA
CIRUGÍA GENERAL

CIRUJANO: DR. GUTIERREZ

OBJETIVO

TENSIÓN ARTERIAL: **1/1** mmHg
FRECUENCIA RESPIRATORIA: **1** POR MINUTO
TEMPERATURA: **1.0** °C
PESO: Kg. TALLA: M
I.M.C:

FRECUENCIA CARDIACA: **1** POR MINUTO
SATURACIÓN DE OXIGENO: **1,00** %
ESCALA DE DOLOR: **0/10**
ESTADO DE CONCIENCIA: **ALERTA**

CLINICA COLSANITAS S.A.
CLINICA INFANTIL SANTA MARIA DEL LAGO
HISTORIA CLÍNICA No.: 35507355

PÁGINA 15 DE 108

DATOS DEL PACIENTE

NOMBRES Y APELLIDOS: ROSMIRA PEDROZO AMARIS

IDENTIFICACIÓN:CC-35507355

GÉNERO: FEMENINO **EDAD:** 67 AÑOS 10 MESES 26 DÍAS **RELIGIÓN:** **GRUPO SANGUÍNEO:**

DATOS ADMINISTRATIVOS

ADMISIÓN: H 2021 3104

FECHA Y HORA DE ADMISIÓN: 19/03/2021 21:54

ENTIDAD: EPS SANITAS S.A.S

UBICACIÓN: NOVENO PISO - CAMA 908 9P

DIAGNÓSTICO PREQUIRÚRGICO: NEUMOTORAX DERECHO

DIAGNÓSTICO POSTQUIRÚRGICO: IDEM

PROCEDIMIENTO: TORACOSTOMIA CERRADA DERECHA

HALLAZGOS: NEUMOTORAX DERECHO

▶ **INTERPRETACIÓN PARACLÍNICOS**

RECUENTO: COMPLETO

PATOLOGÍA: NO

▶ **ANÁLISIS**

SANGRADO: 5CC

COMPLICACIONES:NO

▶ **PLAN DE MANEJO:**

SS RX DE TORAX CONTROL

CONTINUA MANEJO Y VIGILANCIA UCI

¿SE EXPLICÓ EL PLAN DE MANEJO AL PACIENTE Y A SUS FAMILIARES, ASEGURÁNDOSE EL ENTENDIMIENTO DE ESTE? SI

¿DESEA CERRAR INTERCONSULTA?

PROFESIONAL: PABLO CAMILO GUTIERREZ ARIAS

REGISTRO: 1032447357

ESPECIALIDAD: CIRUGIA GENERAL

EVOLUCION

FECHA Y HORA: 20/03/2021 08:24

▶ **DIAGNÓSTICOS**

DIAGNÓSTICO	TIPO DE DIAGNÓSTICO	CATEGORÍA	ESTADO
M54.5 LUMBAGO NO ESPECIFICADO	IMPRESION DIAGNOSTICA	PRINCIPAL	ACTIVO

▶ **OBJETIVO**

CLINICA COLSANITAS S.A.
CLINICA INFANTIL SANTA MARIA DEL LAGO
HISTORIA CLÍNICA No.: 35507355

PÁGINA 16 DE 108

DATOS DEL PACIENTE

NOMBRES Y APELLIDOS: ROSMIRA PEDROZO AMARIS

IDENTIFICACIÓN: CC-35507355

GÉNERO: FEMENINO **EDAD:** 67 AÑOS 10 MESES 26 DÍAS

RELIGIÓN:

GRUPO SANGUÍNEO:

DATOS ADMINISTRATIVOS

ADMISIÓN: H 2021 3104

FECHA Y HORA DE ADMISIÓN: 19/03/2021 21:54

ENTIDAD: EPS SANITAS S.A.S

UBICACIÓN: NOVENO PISO - CAMA 908 9P

DATOS CLÍNICOS: LUMBAGO.

TÉCNICA: SE HA REALIZADO ESTUDIO MEDULAR MEDIANTE SECUENCIAS POTENCIADAS EN T1, T2, EN LOS DIFERENTES PLANOS DEL ESPACIO.

REPORTE:

ANTEROLISTESIS GRADO I DEL CUERPO VERTEBRAL L3, PROBABLEMENTE DE TIPO DEGENERATIVA.

MORFOLOGÍA SACRA DEL CUERPO VERTEBRAL L5, EL CUAL PRESENTA MEGA APÓFISIS TRANSVERSAS BILATERALES FUSIONADAS CON EL SACRO, CON DISCO INTERVERTEBRAL RUDIMENTARIO I5-S1.

LA ALTURA DE LOS CUERPOS VERTEBRALES Y SENTENCIA DE SEÑAL SE ENCUENTRA PRESERVADA, CON PRESENCIA DE OSTEOFITOS ANTEROLATERALES POR MODERADOS CAMBIOS ESPONDILÓSICOS, DE PREDOMINIO EN L4 Y EN L5.

PÉRDIDA HIDRÓPICA DE LOS DISCOS INTERVERTEBRALES.

ACORTAMIENTO DE LOS PEDÍCULOS.

EN LOS NIVELES L1-L2 Y L2-L3 SE OBSERVA DISCRETO ABOMBAMIENTO CONCÉNTRICO DEL ANILLO FIBROSO Y CAMBIOS ARTRÓSICOS FACETARIOS, QUE CONDICIONAN LEVE ESTENOSIS DEL CANAL RAQUÍDEO Y ESTENOSIS DE LOS FORÁMENES DE CONJUNCIÓN, SIENDO SEVERA EN EL FORAMEN L2-L3 IZQUIERDO.

EN EL NIVEL L3-L4 SE OBSERVA ABOMBAMIENTO Y PROTRUSIÓN SUBARTICULAR Y FORAMINAL DERECHA, COMPRIMIENDO A LA RAÍZ L4 EN EL RECESO LATERAL. ADICIONALMENTE, SE OBSERVAN AVANZADOS CAMBIOS ARTRÓSICOS FACETARIOS E HIPERTROFIA DE LOS LIGAMENTOS AMARILLOS, QUE EN CONJUNTO CONDICIONAN ESTENOSIS SEVERA DEL CANAL RAQUÍDEO, ESTENOSIS SEVERA DEL FORAMEN DE CONJUNCIÓN DERECHO CON COMPRESIÓN DE LA RAÍZ EMERGENTE DE L3 Y MODERADA DEL FORAMEN IZQUIERDO.

EN EL NIVEL L4-L5 SE APRECIA UNA PROTRUSIÓN SUBARTICULAR Y FORAMINAL DERECHA, ASOCIADA A FISURA DEL ANILLO FIBROSO, QUE COMPRIME A LA RAÍZ L5 DERECHA. ADICIONALMENTE, SE OBSERVAN AVANZADOS CAMBIOS ARTRÓSICOS FACETARIOS QUE CONDICIONAN MODERADA ESTENOSIS DEL CANAL RAQUÍDEO Y ESTENOSIS SEVERA DE LOS FORÁMENES DE CONJUNCIÓN, COMPRIMIENDO LAS RAÍCES EMERGENTES DE L4, PRINCIPALMENTE EN EL LADO IZQUIERDO.

EN EL NIVEL L5-S1 EL DISCO INTERVERTEBRAL NO PRESENTAN ALTERACIONES DESTACABLES.

EL CONO MEDULAR TIENE POSICIÓN E INTENSIDAD DE SEÑAL NORMAL.

OPINIÓN:

MORFOLOGÍA SACRA DEL CUERPO VERTEBRAL L5.

ANTEROLISTESIS GRADO I DE L3.

DISCOPATÍA DEGENERATIVA MULTINIVEL, DE PREDOMINIO EN L2-L3, L3-L4 Y L4-L5, CON HERNIAS DISCALES DESCRITAS Y CAMBIOS ARTRÓSICOS FACETARIOS ASOCIADOS, QUE CONDICIONAN ESTENOSIS DE LOS FORÁMENES DE CONJUNCIÓN Y ESTENOSIS DEL CANAL RAQUÍDEO, CON COMPRESIÓN DEL SACO TECAL Y DE LAS RAÍCES DE LA COLA DE CABALLO.

PROFESIONAL:

REGISTRO:

ESPECIALIDAD: MEDICINA GENERAL

INTERCONSULTA

FECHA Y HORA: 20/03/2021 10:08

  **DIAGNÓSTICOS**

CLINICA COLSANITAS S.A.
CLINICA INFANTIL SANTA MARIA DEL LAGO
HISTORIA CLÍNICA No.: 35507355

PÁGINA 17 DE 108

DATOS DEL PACIENTE

NOMBRES Y APELLIDOS: ROSMIRA PEDROZO AMARIS

IDENTIFICACIÓN: CC-35507355

GÉNERO: FEMENINO EDAD: 67 AÑOS 10 MESES 26 DÍAS

RELIGIÓN:

GRUPO SANGUÍNEO:

DATOS ADMINISTRATIVOS

ADMISIÓN: H 2021 3104

FECHA Y HORA DE ADMISIÓN: 19/03/2021 21:54

ENTIDAD: EPS SANITAS S.A.S

UBICACIÓN: NOVENO PISO - CAMA 908 9P

DIAGNÓSTICO	TIPO DE DIAGNÓSTICO	CATEGORÍA	ESTADO
M54.5 LUMBAGO NO ESPECIFICADO	IMPRESION DIAGNOSTICA	PRINCIPAL	ACTIVO

▶ **SUBJETIVO**

SOPROTE VENITLATORIO INVASIVO, SIN VASOACTIVO

▶ **OBJETIVO**

TENSIÓN ARTERIAL: **102/77** mmHg

FRECUENCIA RESPIRATORIA: **20** POR MINUTO

TEMPERATURA: **1.0** °C

PESO: Kg. TALLA: M

I.M.C:

FRECUENCIA CARDIACA: **72** POR MINUTO

SATURACIÓN DE OXIGENO: **91,00** %

ESCALA DE DOLOR: **0/10**

ESTADO DE CONCIENCIA: **INCONSCIENTE**

IOT BOCIO GIGANTE EN HEMICUELLO IZQUIERDO, RUDIOS CARIDACOS RITMICOS ISN OSPLOS, RUDIOS REPSIRATORIOS MINIMOS CRPEITOS BILATERALES ADCUADA VENITLACION , TORACOSTOMIA FUNCIONAL BURBUJEIO POSITIVO OSILA 3 CM, ABDOMEN BLANDO NO DOLOR, EXTEEMIDADES EDEMA GRADO II BILATERAL NEUROLOGICO SEDEOANALGESI

▶ **INTERPRETACIÓN PARACLÍNICOS**

PENDINTE RX DE TORAX POSPROCEDIMIENTO

▶ **ANÁLISIS**

PACIENT EEN UCI CON DX ANOTADOS CON SOPROTE VENTILATORIO INVASIVO, SE LLEVO A TORACOSOTMIA SIN COMPLICACIONES SECUNDARIA A NEUMOTORAX POSTPUNCION, EN EL MOMENTO EN ADECUADA POSICION , POR EL MOMENOT CONTINUA MANJEIO EN UCI ACOMPAÑAMIENTO POR CIRUGIA GENERAL PARA SEGUIMIENTO DE TORACOSTOMIA

▶ **PLAN DE MANEJO:**

MANEJO DE TUBO A PLEUROVAC

PENIDNETE PLACA DE TORAX

¿SE EXPLICÓ EL PLAN DE MANEJO AL PACIENTE Y A SUS FAMILIARES, ASEGURÁNDOSE EL ENTENDIMIENTO DE ESTE? SI

¿DESEA CERRAR INTERCONSULTA?

PROFESIONAL: RODRIGO BURGOS

REGISTRO: 1018421252

ESPECIALIDAD: CIRUGIA GENERAL

EVOLUCION

FECHA Y HORA: 20/03/2021 10:53

▶ **DIAGNÓSTICOS**

CLINICA COLSANITAS S.A.
CLINICA INFANTIL SANTA MARIA DEL LAGO
HISTORIA CLÍNICA No.: 35507355

PÁGINA 18 DE 108

DATOS DEL PACIENTE

NOMBRES Y APELLIDOS: ROSMIRA PEDROZO AMARIS

IDENTIFICACIÓN:CC-35507355

GÉNERO: FEMENINO **EDAD:** 67 AÑOS 10 MESES 26 DÍAS **RELIGIÓN:**

GRUPO SANGUÍNEO:

DATOS ADMINISTRATIVOS

ADMISIÓN: H 2021 3104

FECHA Y HORA DE ADMISIÓN: 19/03/2021 21:54

ENTIDAD: EPS SANITAS S.A.S

UBICACIÓN: NOVENO PISO - CAMA 908 9P

DIAGNÓSTICO	TIPO DE DIAGNÓSTICO	CATEGORÍA	ESTADO
M54.5 LUMBAGO NO ESPECIFICADO	IMPRESION DIAGNOSTICA	PRINCIPAL	ACTIVO

▶ OBJETIVO

ESTUDIO TOMADO CON EQUIPO PORTÁTIL EN PROYECCIÓN ÚNICA ANTEROPOSTERIOR. GRAN CÁMARA DE NEUMOTÓRAX DERECHA QUE CONDICIONA COLAPSO TOTAL DEL PARÉNQUIMA PULMONAR, LIGERO APLANAMIENTO DEL HEMIDIAFRAGMA, SIN RECHAZO DEL CARDIO MEDIASTINO EN SENTIDO CONTRALATERAL.

DISCRETAS OPACIDADES RETICULARES EN EL PULMÓN IZQUIERDO, SE ATRIBUYEN A CAMBIOS DE BRONQUITIS CRÓNICA. NO SE APRECIA DERRAME PLEURAL IZQUIERDO.

SILUETA CARDIACA DE TAMAÑO Y MORFOLOGÍA USUALES.

ATEROMAS CALCIFICADOS EN EL CAYADO AÓRTICO.

CATETER VENOSO SUBCLAVIO DERECHO CON EXTREMO EN LA VENA CAVA SUPERIOR.

EL EXTREMO DEL TUBO ENDOTRAQUEAL SE ENCUENTRA A 42 MM DE LA CARINA.

ESTRUCTURAS ÓSEAS SIN ALTERACIONES.

DOSIS 0,0625 MSV.

PROFESIONAL: ANDRES FELIPE PUERTA RAMIREZ

REGISTRO: ANDRES FEL

ESPECIALIDAD: RADIOLOGIA

EVOLUCION

FECHA Y HORA: 20/03/2021 10:59

▶ DIAGNÓSTICOS

DIAGNÓSTICO	TIPO DE DIAGNÓSTICO	CATEGORÍA	ESTADO
M54.5 LUMBAGO NO ESPECIFICADO	IMPRESION DIAGNOSTICA	PRINCIPAL	ACTIVO

▶ OBJETIVO

CLINICA COLSANITAS S.A.
CLINICA INFANTIL SANTA MARIA DEL LAGO
HISTORIA CLÍNICA No.: 35507355

PÁGINA 19 DE 108

DATOS DEL PACIENTE

NOMBRES Y APELLIDOS: ROSMIRA PEDROZO AMARIS

IDENTIFICACIÓN:CC-35507355

GÉNERO: FEMENINO **EDAD:** 67 AÑOS 10 MESES 26 DÍAS

RELIGIÓN:

GRUPO SANGUÍNEO:

DATOS ADMINISTRATIVOS

ADMISIÓN: H 2021 3104

FECHA Y HORA DE ADMISIÓN: 19/03/2021 21:54

ENTIDAD: EPS SANITAS S.A.S

UBICACIÓN: NOVENO PISO - CAMA 908 9P

RADIOGRAFÍA DE TÓRAX PORTATIL

ESTUDIO TOMADO CON EQUIPO PORTÁTIL EN PROYECCIÓN ÚNICA ANTEROPOSTERIOR.

SATISFACTORIA REEXPANSIÓN DEL PARÉNQUIMA PULMONAR DERECHO CON TORACOSTOMÍA EN EL TERCIO SUPERIOR DE ESTE HEMITÓRAX.

DISCRETAS OPACIDADES RETICULARES BILATERALES ATRIBUIBLES A CAMBIOS DE BRONQUITIS CRÓNICA.

PEQUEÑO GRANULOMA CALCIFICADO BASAL LATERAL IZQUIERDO.

CARDIOMEGALIA LEVE GLOBAL.

CATETER VENOSO SUBCLAVIO DERECHO CON EXTREMO EN LA UNIÓN CAVO ATRIAL.

EL EXTREMO DEL TUBO ENDOTRAQUEAL SE ENCUENTRA A 49 MM DE LA CARINA.

ESTRUCTURAS ÓSEAS SIN ALTERACIONES.

DOSIS 0,0625 MSV.

PROFESIONAL: ANDRES FELIPE PUERTA RAMIREZ

REGISTRO: ANDRES FEL

ESPECIALIDAD: RADIOLOGIA

EVOLUCION

FECHA Y HORA: 20/03/2021 12:12

DIAGNÓSTICOS

DIAGNÓSTICO	TIPO DE DIAGNÓSTICO	CATEGORÍA	ESTADO
M54.5 LUMBAGO NO ESPECIFICADO	IMPRESION DIAGNOSTICA	PRINCIPAL	ACTIVO

OBJETIVO

CLINICA COLSANITAS S.A.
CLINICA INFANTIL SANTA MARIA DEL LAGO
HISTORIA CLÍNICA No.: 35507355

PÁGINA 20 DE 108

DATOS DEL PACIENTE

NOMBRES Y APELLIDOS: ROSMIRA PEDROZO AMARIS

IDENTIFICACIÓN:CC-35507355

GÉNERO: FEMENINO **EDAD:** 67 AÑOS 10 MESES 26 DÍAS

RELIGIÓN:

GRUPO SANGUÍNEO:

DATOS ADMINISTRATIVOS

ADMISIÓN: H 2021 3104

FECHA Y HORA DE ADMISIÓN: 19/03/2021 21:54

ENTIDAD: EPS SANITAS S.A.S

UBICACIÓN: NOVENO PISO - CAMA 908 9P

ECOGRAFIA DE ABDOMEN TOTAL - PORTATIL
CON TRANSDUCTOR CONVEX DE ALTA RESOLUCIÓN (5MHZ) SE PRACTICÓ VALORACIÓN DEL ABDOMEN EN UCI
ADULTOS, CON LOS SIGUIENTES HALLAZGOS:
HÍGADO SE ENCUENTRA AUMENTADO DE TAMAÑO, EL LÓBULO DERECHO CON LONGITUD DE 19 CM Y EL
IZQUIERDO DE 11 CM; PRESENTAN ECOGENICIDAD HOMOGÉNEA, SIN APARENTES LESIONES FOCALES.
DILATACIÓN DE LAS VENAS HEPÁTICAS CON DIÁMETRO DE HASTA 11 MM QUE SUGIERE CONGESTIÓN VENOSA
PASIVA.
VESÍCULA CON LIGERO ENGROSAMIENTO DE SUS PAREDES, SIN APARENTES LESIONES EN SU INTERIOR.
VÍA BILIAR INTRA Y EXTRAHEPÁTICA DE CALIBRE NORMAL.
CABEZA Y CUERPO DEL PÁNCREAS DE CARACTERÍSTICAS NORMALES.
BAZO DE MORFOLOGÍA Y ECOGENICIDAD NORMALES.
RIÑONES PRESENTES EN LOCALIZACIÓN USUAL, DE TAMAÑO NORMAL, EL DERECHO CON LIGERO AUMENTO DE
LA ECOGENICIDAD PARENQUIMATOSA POR PROBABLE NEFROPATÍA, A CORRELACIONAR. NO HAY DILATACIÓN D
SISTEMAS COLECTORES.
VEJIGA CONTRAÍDA CON BALÓN DE SONDA EN SU INTERIOR.
GENITALES INTERNOS NO VALORABLES.
NO HAY LÍQUIDO LIBRE EN CAVIDAD.
CONCLUSIÓN:
HEPATOMEGALIA, DILATACIÓN DE LAS VENAS HEPÁTICAS Y EDEMA DE LAS PAREDES DE LA VESÍCULA BILIAR QUE
SUGIEREN CONGESTIÓN VENOSA PASIVA, A CORRELACIONAR.
RIÑÓN DERECHO HIPERECOGÉNICO PROBABLEMENTE POR NEFROPATÍA.
VEJIGA CONTRAÍDA CON BALÓN DE SONDA. ÓRGANOS PÉLVICOS NO VALORABLES.

PROFESIONAL: ANDRES FELIPE PUERTA RAMIREZ

REGISTRO: ANDRES FEL

ESPECIALIDAD: RADIOLOGIA

INTERCONSULTA

FECHA Y HORA: 20/03/2021 12:30

DIAGNÓSTICOS

DIAGNÓSTICO	TIPO DE DIAGNÓSTICO	CATEGORÍA	ESTADO
M54.5 LUMBAGO NO ESPECIFICADO	IMPRESION DIAGNOSTICA	PRINCIPAL	ACTIVO

SUBJETIVO

SE REALIZA ATENCIÓN DE PACIENTE DE ACUERDO A RECOMENDACIONES DE OMS Y MINISTERIO DE SALUD EN
RELACIÓN A HIGIENE DE MANOS Y ELEMENTOS DE PROTECCIÓN PERSONAL SUMINISTRADOS POR LA CLÍNICA
FECHA DE INGRESO A UCI: 19/03/21

OBJETIVO

CLINICA COLSANITAS S.A.
CLINICA INFANTIL SANTA MARIA DEL LAGO
HISTORIA CLÍNICA No.: 35507355

PÁGINA 21 DE 108

DATOS DEL PACIENTE

NOMBRES Y APELLIDOS: ROSMIRA PEDROZO AMARIS

IDENTIFICACIÓN: CC-35507355

GÉNERO: FEMENINO **EDAD:** 67 AÑOS 10 MESES 26 DÍAS

RELIGIÓN:

GRUPO SANGUÍNEO:

DATOS ADMINISTRATIVOS

ADMISIÓN: H 2021 3104

FECHA Y HORA DE ADMISIÓN: 19/03/2021 21:54

ENTIDAD: EPS SANITAS S.A.S

UBICACIÓN: NOVENO PISO - CAMA 908 9P

TENSIÓN ARTERIAL: **120/64** mmHg

FRECUENCIA CARDIACA: **72** POR MINUTO

FRECUENCIA RESPIRATORIA: **18** POR MINUTO

SATURACIÓN DE OXIGENO: **93,00** %

TEMPERATURA: **36.0** °C

ESCALA DE DOLOR: **0/10**

PESO: Kg. TALLA: M

ESTADO DE CONCIENCIA: **RESPONDE A DOLOR**

I.M.C:

1. CHOQUE ANAFILÁCTICO DICLOFENACO

1. ESTADO POST RCCP 3 MINUTOS

2. MASA SÓLIDA DE 12X10X10 CM EN HEMICUELLO IZQUIERDO

- TROMBOSIS DE VENAS YUGULARES Y POSIBLEMENTE DE LA CARÓTIDA INTERNA A NIVEL INTRACRANEANO

3. DOLOR LUMBAR EN ESTUDIO

ANTECEDENTE

PATOLÓGICOS: BOCIO TIROIDEO ANEMIA Y HERNIA DISCAL TROMBOSIS CAROTÍDEA DERECHA

FARMACOLÓGICOS. ENOXAPARINA 0.5 MG DIA

ALÉRGICOS. MAYORÍA ANTIBIÓTICOS, DICLOFENACO, NAPROXENO

TRANSFUSIONALES MARZO

QUIRÚRGICOS APENDICECTOMÍA

HOSPITALARIOS. NIEGA

APACHE II SCORE

12 PUNTOS

PROBLEMAS

ESTADO POST RCCP

SOPORTE VASOPRESOR

SOPORTE VASOACTIVO

SOPORTES

HEMODINÁMICO NOREPINEFRINA

VENTILATORIO VMI PARÁMETROS DINÁMICOS

NUTRICIONAL : INICIO DE NET

CRITERIO DE UCI

VMI

SOPORTE VENTILATORIO

PACIENTE PUPILAS PUNTIFORMES HIPORREACTIVAS A LA LUZ.

CUELLO CON MASA HEMICUELLO IZQUIERDO DE APROX 15 CM DE DIÁMETRO, NO PULSÁTIL.

MUCOSA ORAL HÚMEDA, TOT SIN SECRECIONES, CON ADECUADA COLUMNA DE AIRE.

RUIDOS CARDIACOS RÍTMICOS SIN SOPLOS, NI S3 PULMONES CON BUENA ENTRADA DE AIRE SIN

SOBREAGREGADOS.

ABDOMEN: BLANDO DEPRESIBLE, NO DOLOROSO SIN MASAS NI MEGALIAS, NO SIGNOS DE IRRITACIÓN

PERITONEAL.

EXTREMIDADES: SIMÉTRICAS EUTRÓFICAS SIN EDEMAS, LLENADO CAPILAR < 2 SEGUNDOS.

NEUROLÓGICO: BAJO SEDOANALGESIA RASS-5

CLINICA COLSANITAS S.A.
CLINICA INFANTIL SANTA MARIA DEL LAGO
HISTORIA CLÍNICA No.: 35507355

PÁGINA 22 DE 108

DATOS DEL PACIENTE

NOMBRES Y APELLIDOS: ROSMIRA PEDROZO AMARIS

IDENTIFICACIÓN:CC-35507355

GÉNERO: FEMENINO **EDAD:** 67 AÑOS 10 MESES 26 DÍAS

RELIGIÓN:

GRUPO SANGUÍNEO:

DATOS ADMINISTRATIVOS

ADMISIÓN: H 2021 3104

FECHA Y HORA DE ADMISIÓN: 19/03/2021 21:54

ENTIDAD: EPS SANITAS S.A.S

UBICACIÓN: NOVENO PISO - CAMA 908 9P

▶ INTERPRETACIÓN PARACLÍNICOS

ECOCARDIOGRAMA NORMAL

ECO DE ABDOMEN CON HÍGADO GRASO

RX DE TÓRAX CON TORACOSTOMÍA DERECHA Y PULMÓN INSUFLADO

HTO 32 HB 9.8 LEUCOCITOSIS 27350 PLAQUETAS 518000 BUN 25 CREATININA 1.19 SODIO 139 CLORO 103

POTASIO 4.6

GASES CON EQUILIBRIO ACIDO BASE. HIPERLACTATEMIA, PAFI >150

▶ ANÁLISIS

PACIENTE EN QUIEN SE BUSCAR DESCARTAR PATOLOGÍA INFECCIOSA ASOCIADA,

SE SOLICITAN ESTUDIOS CONTROL EN LA TARDE

LE EXPLIQUÉ ESTO A LA HIJA EN DOS OCASIONES DE CONVERSACIÓN DIFERENTE

ACOPLADA AL VENTILADOR, SE RETIRA SEDACIÓN PARA DESPERTAR Y VENTILAR ESPONTÁNEO, OLIGURIA Y

REQUERIMIENTO DE NORADRENALINA A DOSIS INTERMEDIA.

CONDICIÓN CRÍTICA.

▶ PLAN DE MANEJO:

SOPORTES EXTRAORDINARIOS

AUMENTO DE CRISTALOIDES

ANTIMICROBIANO, CEFALOSPORINA PORQUE SE SABE POR REFERENCIA DE LA HIJA QUE NO ES ALÉRGICA A

CEFALOSPORINAS

MONITORIZACIÓN

CORTICOIDE

¿SE EXPLICÓ EL PLAN DE MANEJO AL PACIENTE Y A SUS FAMILIARES, ASEGURÁNDOSE EL ENTENDIMIENTO DE ESTE? SI

¿DESEA CERRAR INTERCONSULTA?

PROFESIONAL: DIEGO MAURICIO CUBILLOS APOLINAR

REGISTRO: 11389486

ESPECIALIDAD: INTENSIVISTA

EVOLUCION

FECHA Y HORA: 20/03/2021 17:50

▶ DIAGNÓSTICOS

DIAGNÓSTICO	TIPO DE DIAGNÓSTICO	CATEGORÍA	ESTADO
M54.5 LUMBAGO NO ESPECIFICADO	IMPRESION DIAGNOSTICA	PRINCIPAL	ACTIVO

▶ SUBJETIVO

PACIENTE BAJO EFECTOS DE SEDACIÓN EN RASS -5, CON SOPORTE DE VENTILACIÓN MECÁNICA

SEDACIÓN DADO POR FENTANIL, MIDAZOLAM, PROPOFOL

SOPORTE DADO NORADRENALINA

CLINICA COLSANITAS S.A.
CLINICA INFANTIL SANTA MARIA DEL LAGO
HISTORIA CLÍNICA No.: 35507355

PÁGINA 23 DE 108

DATOS DEL PACIENTE

NOMBRES Y APELLIDOS: ROSMIRA PEDROZO AMARIS

IDENTIFICACIÓN: CC-35507355

GÉNERO: FEMENINO **EDAD:** 67 AÑOS 10 MESES 26 DÍAS

RELIGIÓN:

GRUPO SANGUÍNEO:

DATOS ADMINISTRATIVOS

ADMISIÓN: H 2021 3104

FECHA Y HORA DE ADMISIÓN: 19/03/2021 21:54

ENTIDAD: EPS SANITAS S.A.S

UBICACIÓN: NOVENO PISO - CAMA 908 9P

OBJETIVO

PACIENTE ATENDIDO CON LAS MEDIDAS DE PRECAUCIÓN EN EL CONTEXTO DE PANDEMIA POR SARS-COV-2/COVID-19, PREVIO AL INICIO LAVADO DE MANOS CLÍNICO POR 60 SEGUNDOS (SEGÚN PROTOCOLO OMS), USANDO ELEMENTOS DE PROTECCIÓN PERSONAL (TAPABOCAS Nº5, GORRO, GUANTES, MONOGAFAS, BATA ANTIFLUIDOS), SE REALIZA INTERVENCIÓN CON TODAS LAS MEDIDAS DE ASEPSIA Y ANTISEPSIA Y CON TODOS LOS ELEMENTOS DE PROTECCIÓN PERSONAL PARA MITIGAR EL RIESGO DE CONTAGIO E INFECCIÓN DE SARS-COV-2/COVID-19. SEGÚN PROTOCOLO DE LA INSTITUCIÓN CODIGO DORADO

PACIENTE EN CAMA HEMODINÁMICAMENTE ESTABLE CON SIGNOS VITALES DE FC:68 LPM, FR 20 RPM, T/A: 127/72 MMHG, SATU 90%, ACOPLADO A VENTILACIÓN MECÁNICA A TRAVÉS DE TUBO OROTRAQUEAL CON NEUMOTAPONADOR INSUFLADO Y FUNCIONAL, MODO AC POR VOLUMEN CON PARÁMETROS DE VC410 ML, FIO2 50 %, IMV 20 RPM, PEEP 10 CMH2O, RI:E 1:2.3, SENSIBILIDAD 2.0 L/MIN, FLUJO 46 LPM, T. INS 0.90 SEG, PIM 23 CMH2O, P1/2 15 CMH2O, VC ESPIRADO 391 ML, VM 7.8 LITROS, REALIZA MEDICIÓN DE MECÁNICA PULMONAR, PRESIÓN PLATO 21 CMH2O, DRIVE PRESSURE 11 ML/CMH2O. DISTENSIBILIDAD ESTÁTICA 37.3 ML/CMH2O, DISTENSIBILIDAD DINÁMICA 31.5 ML/CMH2O, PODER MECÁNICA 14 J, ACOPLADO A LA VENTILACIÓN, SIN SIGNOS DE DIFICULTAD RESPIRATORIA, PATRÓN RESPIRATORIO COSTAL ALTO, RITMO REGULAR, EXPANSIÓN TORÁCICA SIMÉTRICA, A LA AUSCULTACIÓN CON DISMINUCIÓN DEL MURMULLO EN BASES PULMONARES.

H 13+00 EN HORAS DE LA MAÑANA RETIRAN SEDACIÓN, MONITORIZACIÓN VENTILATORIA TARDE MODO AC POR VOLUMEN CON PARÁMETROS DE VC410 ML, FIO2 40 %, IMV 15/18 RPM, PEEP 10 CMH2O, RI:E 1:2.3, SENSIBILIDAD 2.0 L/MIN, FLUJO 41 LPM, T. INS 1.0 SEG, PIM 22 CMH2O, P1/2 14 CMH2O, VC ESPIRADO 490 ML, VM 7.0 LITROS, REALIZA MEDICIÓN DE MECÁNICA PULMONAR, DISTENSIBILIDAD DINÁMICA 34.2 ML/CMH2O, ACOPLADO A LA VENTILACIÓN, SIN SIGNOS DE DIFICULTAD RESPIRATORIA.

INTERPRETACIÓN PARACLÍNICOS

H 14+00 SE ALTERNA A MODO MODO CPAP+PS CON BACKUP PARA APNEA, CON PARÁMETROS DE PEEP8.0 CMH2O, PS 8.0 CMH2O, FIO2 40 %, FR 14 RPM, VC +/- 510 ML, SENSIBILIDAD 2.0 L/MIN, VM 5.3 LITROS, ACOPLADO A LA VENTILACIÓN, SIN SIGNOS DE DIFICULTAD RESPIRATORIA.

INTERPRETACIÓN DE PARACLÍNICOS

SE PROCESA MUESTRA DE GASES TOMADA POR JEFE DE TURNO, SE ENTREGAN RESULTADOS A MÉDICO DE TURNO

H 15+06 REPORTAN ARTERIAL: PH: 7.27 PCO2: 48.4 PAO2: 89.6 HCO3: 19 BE: -5.2 SATO2: 95 %. LACTATO: 1.85 PAFI: 224

CLINICA COLSANITAS S.A.
CLINICA INFANTIL SANTA MARIA DEL LAGO
HISTORIA CLÍNICA No.: 35507355

PÁGINA 24 DE 108

DATOS DEL PACIENTE

NOMBRES Y APELLIDOS: ROSMIRA PEDROZO AMARIS

IDENTIFICACIÓN: CC-35507355

GÉNERO: FEMENINO **EDAD:** 67 AÑOS 10 MESES 26 DÍAS

RELIGIÓN:

GRUPO SANGUÍNEO:

DATOS ADMINISTRATIVOS

ADMISIÓN: H 2021 3104

FECHA Y HORA DE ADMISIÓN: 19/03/2021 21:54

ENTIDAD: EPS SANITAS S.A.S

UBICACIÓN: NOVENO PISO - CAMA 908 9P

ANÁLISIS

PACIENTE CON ALTERACIÓN EN EL DOMINIO CARDIOVASCULAR Y PULMONAR PATRÓN F ALTERACIONES DE LA VENTILACIÓN, RESPIRACIÓN/ INTERCAMBIO GASEOSO ASOCIADO CON FALLA RESPIRATORIA, QUE LO LLEVAN A PRESENTAR ALTERACIÓN, EN EL MOMENTO CON LIMITACIÓN PARA ACTIVIDADES PARTICIPACIÓN EN TAREAS BÁSICAS DE CUIDADO PERSONAL, CON RESTRICCIÓN EN LA PARTICIPACIÓN EN SU ROL FAMILIAR.

PLAN DE MANEJO:

PREVIA EXPLICACIÓN DE LOS RIESGOS Y BENEFICIOS DE CADA UNO DE LOS PROCEDIMIENTOS A DESARROLLAR Y CON ACEPTACIÓN DE LOS MISMOS SE REALIZA TERAPIA RESPIRATORIA, NOTA RETROSPECTIVA H9+30 SE REALIZA OXIGENACIÓN AL 100% Y POSTERIOR A MANIOBRAS DE ACELERACIÓN DE FLUJO, HIGIENE BRONQUIAL CON Sonda de succión cerrada obteniendo escasas secreciones mucoides, se deja vía aérea permeable, se realiza succión de boca con sonda abierta obteniendo moderadas secreciones mucoblanquecinas, más lavado de boca con clorhexidina 10 cc. se realiza cambio de filtro nariz de camello según protocolo institucional.

TERAPIA RESPIRATORIA H 15+40 SE REALIZA OXIGENACIÓN AL 100% Y POSTERIOR A MANIOBRAS DE ACELERACIÓN DE FLUJO, HIGIENE BRONQUIAL CON Sonda de succión cerrada obteniendo moderadas secreciones mucoides, se deja vía aérea permeable, se realiza succión de boca con sonda abierta obteniendo moderadas secreciones mucoblanquecinas, más lavado de boca con clorhexidina 10 cc.

INSUMOS UTILIZADOS: 2# SONDA DE SUCCIÓN NO. 14, 2# JERINGA 10 CM. SOLUCIÓN SALINA AL 0.9%. FILTRO NARIZ DE CAMELLO

¿SE EXPLICÓ EL PLAN DE MANEJO AL PACIENTE Y A SUS FAMILIARES, ASEGURÁNDOSE EL ENTENDIMIENTO DE ESTE? SI

PROFESIONAL: DIANA YINETH ALFONSO VILLARRAGA

REGISTRO: 1032390711

ESPECIALIDAD: FISIOTERAPEUTA

INTERCONSULTA

FECHA Y HORA: 21/03/2021 05:17

DIAGNÓSTICOS

DIAGNÓSTICO	TIPO DE DIAGNÓSTICO	CATEGORÍA	ESTADO
M54.5 LUMBAGO NO ESPECIFICADO	IMPRESION DIAGNOSTICA	PRINCIPAL	ACTIVO

SUBJETIVO

SE REALIZA ATENCIÓN DE PACIENTE DE ACUERDO A RECOMENDACIONES DE OMS Y MINISTERIO DE SALUD EN RELACIÓN A HIGIENE DE MANOS Y ELEMENTOS DE PROTECCIÓN PERSONAL SUMINISTRADOS POR LA CLÍNICA
FECHA DE INGRESO A UCI: 19/03/21

CLINICA COLSANITAS S.A.
CLINICA INFANTIL SANTA MARIA DEL LAGO
HISTORIA CLÍNICA No.: 35507355

PÁGINA 25 DE 108

DATOS DEL PACIENTE

NOMBRES Y APELLIDOS: ROSMIRA PEDROZO AMARIS

IDENTIFICACIÓN: CC-35507355

GÉNERO: FEMENINO **EDAD:** 67 AÑOS 10 MESES 26 DÍAS

RELIGIÓN:

GRUPO SANGUÍNEO:

DATOS ADMINISTRATIVOS

ADMISIÓN: H 2021 3104

FECHA Y HORA DE ADMISIÓN: 19/03/2021 21:54

ENTIDAD: EPS SANITAS S.A.S

UBICACIÓN: NOVENO PISO - CAMA 908 9P

▶ OBJETIVO

TENSIÓN ARTERIAL: **110/70** mmHg

FRECUENCIA RESPIRATORIA: **18** POR MINUTO

TEMPERATURA: **36.0** °C

PESO: Kg. TALLA: M

I.M.C:

FRECUENCIA CARDIACA: **78** POR MINUTO

SATURACIÓN DE OXIGENO: **95,00** %

ESCALA DE DOLOR: **0/10**

ESTADO DE CONCIENCIA: **RESPONDE A VOZ**

1. CHOQUE ANAFILÁCTICO DICLOFENACO

1. ESTADO POST RCCP 3 MINUTOS

2. MASA SÓLIDA DE 12X10X10 CM EN HEMICUELLO IZQUIERDO

- TROMBOSIS DE VENAS YUGULARES Y POSIBLEMENTE DE LA CARÓTIDA INTERNA A NIVEL INTRACRANEANO

3. DOLOR LUMBAR EN ESTUDIO

ANTECEDENTE

PATOLOGICOS: BOCIO TIROIDEO ANEMIA Y HERNIA DISCAL TROMBOSIS CAROTÍDEA DERECHA

FARMACOLÓGICOS. ENOXAPARINA 0.5 MG DIA

ALÉRGICOS. MAYORIA ANTIBIOTICOS, DICLOFENACO , NAPROXENO

TRANSFUSIONALES MARZO

QUIRÚRGICOS APENDICECTOMÍA

HOSPITALARIOS. NIEGA

APACHE II SCORE

12 PUNTOS

PROBLEMAS

ESTADO POST RCCP

SOPORTE VASOPRESOR

SOPORTE VASOACTIVO

SOPORTES

HEMODINAMICO NOREPINEFRINA

VENTILATORIO VMI PARÁMETROS DINÁMICOS

NUTRICIONAL : INICIO DE NET

CRITERIO DE UCI

VMI

SOPORTE VENTILATORIO

PACIENTE PUPILAS PUNTIFORMES HIPORREACTIVAS A LA LUZ.

CUELLO CON MASA HEMICUELLO IZQUIERDO DE APROX 15 CM DE DIÁMETRO, NO PULSÁTIL.

MUCOSA ORAL HÚMEDA, TOT SIN SECRECIONES, CON ADECUADA COLUMNA DE AIRE.

RUIDOS CARDIACOS RÍTMICOS SIN SOPLOS, NI S3 PULMONES CON BUENA ENTRADA DE AIRE SIN

SOBREGREGADOS.

ABDOMEN: BLANDO DEPRESIBLE, NO DOLOROSO SIN MASAS NI MEGALIAS, NO SIGNOS DE IRRITACIÓN

PERITONEAL.

EXTREMIDADES: SIMÉTRICAS EUTRÓFICAS SIN EDEMAS, LLENADO CAPILAR < 2 SEGUNDOS.

NEUROLÓGICO: BAJO SEDOANALGESIA RASS-4

CLINICA COLSANITAS S.A.
CLINICA INFANTIL SANTA MARIA DEL LAGO
HISTORIA CLÍNICA No.: 35507355

PÁGINA 26 DE 108

DATOS DEL PACIENTE

NOMBRES Y APELLIDOS: ROSMIRA PEDROZO AMARIS

IDENTIFICACIÓN: CC-35507355

GÉNERO: FEMENINO **EDAD:** 67 AÑOS 10 MESES 26 DÍAS **RELIGIÓN:**

GRUPO SANGUÍNEO:

DATOS ADMINISTRATIVOS

ADMISIÓN: H 2021 3104

FECHA Y HORA DE ADMISIÓN: 19/03/2021 21:54

ENTIDAD: EPS SANITAS S.A.S

UBICACIÓN: NOVENO PISO - CAMA 908 9P

▶ **ANÁLISIS**

PACIENTE EN QUIEN SE BUSCAR DESCARTAR PATOLOGÍA INFECCIOSA ASOCIADA, SE SOLICITAN ESTUDIOS CONTROL EN LA TARDE LE EXPLIQUÉ ESTO A LA HIJA EN DOS OCASIONES DE CONVERSACIÓN DIFERENTE ACOPLADA AL VENTILADOR, SE RETIRA SEDACIÓN PARA DESPERTAR Y VENTILAR ESPONTÁNEO, OLIGURIA QUE MEJORA CON VOLUMEN DURANTE EL DÍA. Y REQUERIMIENTO DE NORADRENALINA A DOSIS INTERMEDIA. CONDICIÓN CRÍTICA.

▶ **PLAN DE MANEJO:**

SS HEMOGRAMA, IONOGRAMA, GASES CON LACTATO, FUNCIÓN RENAL

¿SE EXPLICÓ EL PLAN DE MANEJO AL PACIENTE Y A SUS FAMILIARES, ASEGURÁNDOSE EL ENTENDIMIENTO DE ESTE? SI

¿DESEA CERRAR INTERCONSULTA?

PROFESIONAL: DIEGO MAURICIO CUBILLOS APOLINAR

REGISTRO: 11389486

ESPECIALIDAD: INTENSIVISTA

EVOLUCION

FECHA Y HORA: 21/03/2021 06:28

▶ **DIAGNÓSTICOS**

DIAGNÓSTICO	TIPO DE DIAGNÓSTICO	CATEGORÍA	ESTADO
M54.5 LUMBAGO NO ESPECIFICADO	IMPRESION DIAGNOSTICA	PRINCIPAL	ACTIVO

▶ **SUBJETIVO**

PACIENTE ROSMIRA PEDRAZA AMAIS CON DIAGNOSTICO MEDICO: CHOQUE ANAFILACTICO POR DICLOFENALCO MASA INFILTRANTE EN CUELLO

PACIENTE SE ENCUENTRA EN LA UNIDAD EN CAMA, CON VIA AEREA ARTIFICIAL DADO POR TOT CONECTADO A VENTILACION MECANICA, EN MONITORIZACION CONTINUA, CON BARANDAS ELEVADAS.

▶ **OBJETIVO**

CLINICA COLSANITAS S.A.
CLINICA INFANTIL SANTA MARIA DEL LAGO
HISTORIA CLÍNICA No.: 35507355

PÁGINA 27 DE 108

DATOS DEL PACIENTE

NOMBRES Y APELLIDOS: ROSMIRA PEDROZO AMARIS

IDENTIFICACIÓN: CC-35507355

GÉNERO: FEMENINO **EDAD:** 67 AÑOS 10 MESES 26 DÍAS **RELIGIÓN:** **GRUPO SANGUÍNEO:**

DATOS ADMINISTRATIVOS

ADMISIÓN: H 2021 3104

FECHA Y HORA DE ADMISIÓN: 19/03/2021 21:54

ENTIDAD: EPS SANITAS S.A.S

UBICACIÓN: NOVENO PISO - CAMA 908 9P

PACIENTE GENERO MASCULINO 65 AÑOS DE EDAD, CON DIAGNOSTICOS MEDICOS RELACIONADOS ANTERIORMENTE, SIN SEDACION, GLASGOW 8/15, SE ENCUENTRA CON REQUERIMIENTO DE SOPORTE VASOPRESOR DADO POR NORADRENALINA, HEMODINAMICAMENTE ESTABLE, EN MANEJO ANTIBIOTICO CON AMPICILINA, CONECTADO A VENTILACION MECANICA POR TOT # 8.0, FIJO EN COMISURA 22CM, EN MODO PSV CON PEEP:8, FIO2 AL 30% PSV:8 LA CUAL SE AUMENTA A 10, MEDICO DE TURNO ORDENA REINICIO DE SEDACION PARA CONTINUAR DESTETE VENTILATORIO EL DIA DE MAÑANA, REINICIAN SEDOANALGESIA CON FENTANILO, QUEDA EN RASS DE -3, REALIZO CAMBIO DE MODO VENTILATORIO, POR PRVC: VOL OBJ: 410, PEEP 8CMH2O, FIO2:30%, IMV:16/20RPM, CON MONITORIA VENTILATORIA PIM015, P.M 9, VTE:440, V.MIN: 6.6, EN SINCRONIA CON MODO VENTILATORIO, NO SIGNOS DE DIFICULTAD RESPIRATORIA, A LA VALORACION FISICA DEL TORAX, PRESENTA PATRON RESPIRATORIO COSTAL ALTO, REGULAR, SIMETRICO, AMPLITUD SUPERFICIAL, A LA AUSCULTACION RUIDOS RESPIRATORIOS DISMINUIDOS EN BASES, SIN AGREGADOS, NO SIGNOS DE BRONCOESPASMO, PATRON DE TOS EFECTIVO AL ESTIMULO TRAQUEAL, SIGNOS VITALES: FC:81PPM, TA: 104/61MMHG, SATO2: 96%, CONTINUA EN VIGILANCIA HEMODINAMICA Y VENTILATORIA.

▶ INTERPRETACIÓN PARACLÍNICOS

02+40JEFE DE TURNO REALIZA TOMA DE GASES ARTERIO-VENOSOS DE CATETER CENTRAL Y LINEA ARTERIAL SIN COMPLICACIONES.

ARTERIALES

PH: 7.37
PO2: 74
PCO2 : 40
HCO3: 22
BE: -2.7
SAT:97%
PAFI: 247
LACTATO:1.4

VENOSOS

PH: 7.34
PO2: 51
PVCO2:44
HCO3: 22
BE: -2.6
SAT:84%
QS/QT: 21
R. EXTRACCION:13

EQUILIBRIO ACIDO-BASE, SIN TRASTORNO EN LA OXIGENACION, NORMOLACTATEMIA SIN HIPOPERFUSION TISULAR, NOTA: SE UTILIZAN 2 JERINGAS DE GASES, GUANTES DE MANEJO.

▶ ANÁLISIS

DIAGNOSTICO FISIOTERAPÉUTICO CIF: PACIENTE DE 67 AÑOS DE EDAD CON DEFICIENCIA EN LA VENTILACION, RESPIRACION E INTERCAMBIO GASEOSOS ASOCIADA A ALTERACION DE BOMBA RESPIRATORIA POR PATRON RESTRICTIVO, QUE LIMITA SU CAPACIDAD AEROBICA, RESTRINGIENDO EL DESARROLLO DE SUS ACTIVIDADES BASICAS COTIDIANAS Y LIMITA SU PARTICIPACION EN EL ROL SOCIO - FAMILIAR

CLINICA COLSANITAS S.A.
CLINICA INFANTIL SANTA MARIA DEL LAGO
HISTORIA CLÍNICA No.: 35507355

PÁGINA 28 DE 108

DATOS DEL PACIENTE

NOMBRES Y APELLIDOS: ROSMIRA PEDROZO AMARIS

IDENTIFICACIÓN: CC-35507355

GÉNERO: FEMENINO **EDAD:** 67 AÑOS 10 MESES 26 DÍAS

RELIGIÓN:

GRUPO SANGUÍNEO:

DATOS ADMINISTRATIVOS

ADMISIÓN: H 2021 3104

FECHA Y HORA DE ADMISIÓN: 19/03/2021 21:54

ENTIDAD: EPS SANITAS S.A.S

UBICACIÓN: NOVENO PISO - CAMA 908 9P

PLAN DE MANEJO:

NOTA RETROSPECTIVA

21+30 SE REALIZA TERAPIA RESPIRATORIA CON EL OBJETIVO DE MANTENER PERMEABLE LA VIA AEREA, FAVORECER V/Q MEJORAR, OXIGENACION, VENTILACION Y REHABILITACION DIAFRAGMATICA, INICIO HIGIENE BRONQUIAL CON TECNICA DE SUCCION CERRADA POR TUBO OROTRAQUEAL OBTENIENDO MODERADA CANTIDAD DE SECRECION MUCOAMARILLA, REALIZO HIGIENIZACION DE CAVIDAD ORAL CON ENJUAGUE BUCAL, SE OBTIENE ABUNDANTE SIALORREA MUCOIDE DENSA, SE DEJA VIA AEREA PERMEABLE, TERMINO SIN COMPLICACIONES.

05+30 PACIENTE EN LA UNIDAD SIN CAMBIOS SIGNIFICATIVOS, HEMODINAMICAMENTE ESTABLE, CON ESTABILIDAD VENTILATORIA SIN REQUERIMIENTO DE AJUSTE EN LOS PARAMETROS VENTILATORIOS SEGUN REPORTE GASIMETRICO DE CONTROL CONTINA EN VIGILANCIA HEMODINAMICA Y RESPIRATORIA, REALIZO PERMEABILIZACION DE TOT, HIGIENIZACION ORAL, CAMBIO DE FIJACION DE TOT, CONTINUA EN VIGILANCIA SE INICIA DESTETE DE SEDACION PARA PROGRESAR EN DESTETE VENTILATORIO.

PREVIO INGRESO A CUBICULO SE REALIZA IMPLEMENTACION DE EPP, DADO PROTOCOLO Y SEGUN LAS GUIAS DEL MINISTERIO DE SALUD PARA LA ATENCION DE PACIENTES.

¿SE EXPLICÓ EL PLAN DE MANEJO AL PACIENTE Y A SUS FAMILIARES, ASEGURÁNDOSE EL ENTENDIMIENTO DE ESTE? SI

PROFESIONAL: SHARON CAROLINA HERRERA RODRIGUEZ

REGISTRO: 53013966

ESPECIALIDAD: FISIOTERAPEUTA

INTERCONSULTA

FECHA Y HORA: 21/03/2021 11:10

DIAGNÓSTICOS

DIAGNÓSTICO	TIPO DE DIAGNÓSTICO	CATEGORÍA	ESTADO
M54.5 LUMBAGO NO ESPECIFICADO	IMPRESION DIAGNOSTICA	PRINCIPAL	ACTIVO

SUBJETIVO

TRANQUILA, AFEBRIL, SIN DIFICULTAD RESPIRATORIA

OBJETIVO

TENSIÓN ARTERIAL: **118/72** mmHg
FRECUENCIA RESPIRATORIA: **22** POR MINUTO
TEMPERATURA: **36.0** °C
PESO: Kg. TALLA: M
I.M.C:

FRECUENCIA CARDIACA: **76** POR MINUTO
SATURACIÓN DE OXIGENO: **93,00** %
ESCALA DE DOLOR: **0/10**
ESTADO DE CONCIENCIA: **ALERTA**

CLINICA COLSANITAS S.A.
CLINICA INFANTIL SANTA MARIA DEL LAGO
HISTORIA CLÍNICA No.: 35507355

PÁGINA 29 DE 108

DATOS DEL PACIENTE

NOMBRES Y APELLIDOS: ROSMIRA PEDROZO AMARIS

IDENTIFICACIÓN:CC-35507355

GÉNERO: FEMENINO **EDAD:** 67 AÑOS 10 MESES 26 DÍAS

RELIGIÓN:

GRUPO SANGUÍNEO:

DATOS ADMINISTRATIVOS

ADMISIÓN: H 2021 3104

FECHA Y HORA DE ADMISIÓN: 19/03/2021 21:54

ENTIDAD: EPS SANITAS S.A.S

UBICACIÓN: NOVENO PISO - CAMA 908 9P

MUCOSA ORAL HUMEDA

TORAX SIMETRICO, NO ENFISEMA, TUBO DERECHO OSCILANTE, SIN FUGAS, PRODUCCION DESDE EL PASO 70CC
SEROHEMATICO

▶ **INTERPRETACIÓN PARACLÍNICOS**

RX DE TORAX CON REEXPANSION PULMONAR COMPLETA, TUBO DE TORAX EN ADECUADA POSICION

▶ **ANÁLISIS**

PACIENTE EN POP DIA 1 TORACOSTOMIA CERRADA POR NEUMOTORAX POSTPUNCION, ADECUADA EVOLUCION, EXTUBADA, SIN DIFICULTAD RESPIRATORIA, TUBO EN ADECUADA POSICION, FUNCIONAL, CON REEXPANSION POR RX COMPLETA, SE CONSIDERA TERAPIA RESPIRATORIA, MAÑANA RETIRO DEL MISMO SEGUN EVOLUCION. ESTAMOS ATENTOS

▶ **PLAN DE MANEJO:**

1. CHOQUE ANAFILÁCTICO DICLOFENACO

1. ESTADO POST RCCP 3 MINUTOS

2. MASA SÓLIDA DE 12X10X10 CM EN HEMICUELLO IZQUIERDO

- TROMBOSIS DE VENAS YUGULARES Y POSIBLEMENTE DE LA CARÓTIDA INTERNA A NIVEL INTRACRANEANO

3. DOLOR LUMBAR EN ESTUDIO

4. POP TCD DERECHO - NEUMOTORAX POSTPUNCION

¿SE EXPLICÓ EL PLAN DE MANEJO AL PACIENTE Y A SUS FAMILIARES, ASEGURÁNDOSE EL ENTENDIMIENTO DE ESTE? SI

¿DESEA CERRAR INTERCONSULTA?

PROFESIONAL: GLORIA STELLA FLOREZ DURAN

REGISTRO: 1020783142

ESPECIALIDAD: CIRUGIA GENERAL

INTERCONSULTA

FECHA Y HORA: 21/03/2021 12:25

▶ **DIAGNÓSTICOS**

DIAGNÓSTICO	TIPO DE DIAGNÓSTICO	CATEGORÍA	ESTADO
M54.5 LUMBAGO NO ESPECIFICADO	IMPRESION DIAGNOSTICA	PRINCIPAL	ACTIVO

CLINICA COLSANITAS S.A.
CLINICA INFANTIL SANTA MARIA DEL LAGO
HISTORIA CLÍNICA No.: 35507355

PÁGINA 30 DE 108

DATOS DEL PACIENTE

NOMBRES Y APELLIDOS: ROSMIRA PEDROZO AMARIS

IDENTIFICACIÓN:CC-35507355

GÉNERO: FEMENINO **EDAD:** 67 AÑOS 10 MESES 26 DÍAS

RELIGIÓN:

GRUPO SANGUÍNEO:

DATOS ADMINISTRATIVOS

ADMISIÓN: H 2021 3104

FECHA Y HORA DE ADMISIÓN: 19/03/2021 21:54

ENTIDAD: EPS SANITAS S.A.S

UBICACIÓN: NOVENO PISO - CAMA 908 9P

SUBJETIVO

3 - ROSMIRA PEDROZO AMARIS

CC-35507355

67 AÑOS

H 2021 3104

EVOLUCIÓN UCI AM

DRA BUSTAMANTE ESPECIALISTA// DR ALARCON INTENSIVISTA, AVALA NOTA

SE REALIZA ATENCIÓN DE PACIENTE DE ACUERDO A RECOMENDACIONES DE OMS Y MINISTERIO DE SALUD EN RELACIÓN A HIGIENE DE MANOS Y ELEMENTOS DE PROTECCIÓN PERSONAL SUMINISTRADOS POR LA CLÍNICA

FECHA DE INGRESO A UCI: 19/03/21

OBJETIVO

TENSIÓN ARTERIAL:**125/78** mmHg

FRECUENCIA RESPIRATORIA: **20** POR MINUTO

TEMPERATURA: **36.0** °C

PESO: Kg. TALLA: M

I.M.C:

FRECUENCIA CARDIACA: **68** POR MINUTO

SATURACIÓN DE OXIGENO: **95,00** %

ESCALA DE DOLOR: **3/10**

ESTADO DE CONCIENCIA: **ALERTA**

CLINICA COLSANITAS S.A.
CLINICA INFANTIL SANTA MARIA DEL LAGO
HISTORIA CLÍNICA No.: 35507355

PÁGINA 31 DE 108

DATOS DEL PACIENTE

NOMBRES Y APELLIDOS: ROSMIRA PEDROZO AMARIS

IDENTIFICACIÓN:CC-35507355

GÉNERO: FEMENINO **EDAD:** 67 AÑOS 10 MESES 26 DÍAS **RELIGIÓN:** **GRUPO SANGUÍNEO:**

DATOS ADMINISTRATIVOS

ADMISIÓN: H 2021 3104

FECHA Y HORA DE ADMISIÓN: 19/03/2021 21:54

ENTIDAD: EPS SANITAS S.A.S

UBICACIÓN: NOVENO PISO - CAMA 908 9P

PACIENTE DE 67 AÑOS CON DIAGNÓSTICO DE:

1. CHOQUE ANAFILÁCTICO DICLOFENACO
1. ESTADO POST RCCP 3 MINUTOS
2. MASA SÓLIDA DE 12X10X10 CM EN HEMICUELLO IZQUIERDO
- TROMBOSIS DE VENAS YUGULARES Y POSIBLEMENTE DE LA CARÓTIDA INTERNA A NIVEL INTRACRANEANO
3. DOLOR LUMBAR EN ESTUDIO

ANTECEDENTE

PATOLOGICOS: BOCIO TIROIDEO ANEMIA Y HERNIA DISCAL TROMBOSIS CAROTÍDEA DERECHA
FARMACOLÓGICOS. ENOXAPARINA 0.5 MG DIA
ALÉRGICOS. MAYORIA ANTIBIOTICOS, DICLOFENACO , NAPROXENO
TRANSFUSIONALES MARZO
QUIRÚRGICOS APENDICECTOMÍA
HOSPITALARIOS. NIEGA

APACHE II SCORE

8 PUNTOS

PROBLEMAS

CHOQUE ANAFILÁCTICO RESUELTO.
VIGILANCIA DE EXTUBACIÓN.

SOPORTES

HEMODINÁMICO NO
VENTILATORIO CANULA NASAL.
NUTRICIONAL : NUTRICIÓN ENTERAL.
SEDOANALGESIA: NO
NUTRICIÓN A DEFINIR.

CLINICA COLSANITAS S.A.
CLINICA INFANTIL SANTA MARIA DEL LAGO
HISTORIA CLÍNICA No.: 35507355

PÁGINA 32 DE 108

DATOS DEL PACIENTE

NOMBRES Y APELLIDOS: ROSMIRA PEDROZO AMARIS

IDENTIFICACIÓN:CC-35507355

GÉNERO: FEMENINO **EDAD:** 67 AÑOS 10 MESES 26 DÍAS **RELIGIÓN:** **GRUPO SANGUÍNEO:**

DATOS ADMINISTRATIVOS

ADMISIÓN: H 2021 3104

FECHA Y HORA DE ADMISIÓN: 19/03/2021 21:54

ENTIDAD: EPS SANITAS S.A.S

UBICACIÓN: NOVENO PISO - CAMA 908 9P

▶ INTERPRETACIÓN PARACLÍNICOS

****SE VALORA PACIENTE BAJO UTILIZACIÓN DE EPP INSTITUCIONALES****

PACIENTE EN ACEPTABLES CONDICIONES GENERALES, SIN SIGNOS DE DIFICULTAD RESPIRATORIA.

PACIENTE PUPILAS PUNTIFORMES HIPORREACTIVAS A LA LUZ.

CUELLO CON MASA HEMICUELLO IZQUIERDO DE APROX 15 CM DE DIÁMETRO, NO PULSÁTIL.

MUCOSA ORAL HÚMEDA, TOT SIN SECRECIONES, CON ADECUADA COLUMNA DE AIRE.

RUIDOS CARDIACOS RÍTMICOS SIN SOPLOS, NI S3 PULMONES CON BUENA ENTRADA DE AIRE SIN SOBREGREGADOS.

ABDOMEN: BLANDO DEPRESIBLE, NO DOLOROSO SIN MASAS NI MEGALIAS, NO SIGNOS DE IRRITACIÓN PERITONEAL.

EXTREMIDADES: SIMÉTRICAS EUTRÓFICAS SIN EDEMAS, LLENADO CAPILAR < 2 SEGUNDOS.

NEUROLÓGICO: BAJO SEDOANALGESIA RASS-5

PARACLÍNICOS:

21/03/2021

-LEU 14910, NEU 12700, LIN 1370, HG 8.0, HTO 26.20, PLAQ 319000.

-CREAT 0.91, BUN 19.20, K 4.72, NA 138

-GASES ARTERIALES: PH 7.39, PO2 745.2, PCO2 38.6, HCO3 23.1, PAFI 250.6

▶ ANÁLISIS

PACIENTE FEMENINA DE 67 AÑOS DE EDAD CURSANDO CON CHOQUE ANAFILÁCTICO SECUNDARIO A ADMINISTRACIÓN DE DICLOFENACO CURSANDO ACTUALMENTE CON LOS SIGUIENTES PROBLEMAS:

-CHOQUE RESUELTO, ADECUADA RESPUESTA AL MANEJO, EN EL MOMENTO SIN NECESIDAD DE SOPORTES.

-ADECUADO ESTADO NEUROLÓGICO, RASS +1.

-RECIBO PACIENTE EN PRESIÓN SOPORTE, SE REALIZAN PRUEBAS DE WEANING POSITIVAS, SE PROCEDE A EXTUBACION A LAS 10+00 AM HASTA EL MOMENTO CON ADECUADA TOLERANCIA, SIN DETERIORO DEL PATRÓN RESPIRATORIO CONTINUAMOS VIGILANCIA HASTA EL DÍA DE MAÑANA PARA DEFINIR TRASLADO A PISO.

-MASA CERVICAL IRRESECCABLE POR COMPROMISO VASCULAR, AHORITA SIN NECESIDAD DE INTERVENCIÓN URGENTE, PENDIENTE DEFINIR RADIOTERAPIA AMBULATORIA.

-LUMBAGO EN RELACIÓN CON ARTROPATÍA DE COLUMNA LUMBAR, SE DEBE DEFINIR BENEFICIO DE INTERVENCIONES ANALGESICAS POR GRUPO DE DOLOR .

-ACTUALEMNTE EN MANEJO ANTIBIOTICO CON CEFALOSPORINA DE PRIMERA GENERACION ANTE SOSPECHA DE PROCESO INFECCIOSO POR LEUCOCITOSIS, HOY D1. PLAN DE ESQUEMA CORTO DE 3 DIAS, ESPERAMOS CULTIVOS PARA DEFINIR CONDUCTAS DE EXTENSION.

SE EXPLICA A PACIENTE CONDUCTAS QUIEN REFIERE ENTENDER Y ACEPTAR.

CONTINUAMOS VIGILANCIA.

CLINICA COLSANITAS S.A.
CLINICA INFANTIL SANTA MARIA DEL LAGO
HISTORIA CLÍNICA No.: 35507355

PÁGINA 33 DE 108

DATOS DEL PACIENTE

NOMBRES Y APELLIDOS: ROSMIRA PEDROZO AMARIS

IDENTIFICACIÓN: CC-35507355

GÉNERO: FEMENINO **EDAD:** 67 AÑOS 10 MESES 26 DÍAS

RELIGIÓN:

GRUPO SANGUÍNEO:

DATOS ADMINISTRATIVOS

ADMISIÓN: H 2021 3104

FECHA Y HORA DE ADMISIÓN: 19/03/2021 21:54

ENTIDAD: EPS SANITAS S.A.S

UBICACIÓN: NOVENO PISO - CAMA 908 9P



PLAN DE MANEJO:

MANEJO UCI INTEGRAL

VIGILANCIA POSTEXTUBACIÓN.

OMEPRAZOL 40MG EV DÍA

ENOXAPARINA 60MG CADA SC CADA 12HRS

ANTIBIOTICOTERAPIA D1/3.

¿SE EXPLICÓ EL PLAN DE MANEJO AL PACIENTE Y A SUS FAMILIARES, ASEGURÁNDOSE EL ENTENDIMIENTO DE ESTE? SI

¿DESEA CERRAR INTERCONSULTA?

PROFESIONAL: LIZETH VIVIANA BUSTAMANTE GOMEZ

REGISTRO: 1032462357

ESPECIALIDAD: MEDICINA GENERAL

EVOLUCION

FECHA Y HORA: 21/03/2021 17:52



DIAGNÓSTICOS

DIAGNÓSTICO	TIPO DE DIAGNÓSTICO	CATEGORÍA	ESTADO
M54.5 LUMBAGO NO ESPECIFICADO	IMPRESION DIAGNOSTICA	PRINCIPAL	ACTIVO



OBJETIVO

NOTA RETROSPECTIVA

PACIENTE DE 67 AÑOS DE EDAD CON DIAGNOSTICOS ANOTADOS EN HISTORIA CLINICA , EN ACEPTABLES CONDICIONES ,QUIEN PRESENTA DEFICIENCIA MODERADA EN ESTRUCTURA Y FUNCION DEL SISTEMA RESPIRATORIO RELACIONADAS CON LA VENTILACIÓN/PERFUSIÓN Y OXIGENACIÓN

PACIENTE SIN SEDACION CON SOPORTE VENTILATORIO INVASIVO EN MODO PSV+CPAP CON PEEP DE6 CM DE H2O FR 16 ESPONTANEA , PIM 18 PM11 VTE 418 VM 5.4 FIO2 DEL 30 % CON ADECUADA SINCRONIA VENTILATORIA CON RITMO RESPIRATORIO REGULAR, EXPANSION TORACICA SIMETRICA, PATRON MIXTO , F003 LPM SATO2 93%,



INTERPRETACIÓN PARACLÍNICOS

10+14 ENFERMERIA REALIZA TOMA DE GASOMETRIA ARTERIAL , SE PROCESAN MUESTRAS Y SE REPORTAN A INTENSIVISTA DE TURNO

GA PH: 7.39 PCO2:38 PO2: 75 HCO3: 23 BE: -1.8 SAT94 % PAFI: 250 LAC: 1.3

CLINICA COLSANITAS S.A.
CLINICA INFANTIL SANTA MARIA DEL LAGO
HISTORIA CLÍNICA No.: 35507355

PÁGINA 34 DE 108

DATOS DEL PACIENTE

NOMBRES Y APELLIDOS: ROSMIRA PEDROZO AMARIS

IDENTIFICACIÓN:CC-35507355

GÉNERO: FEMENINO **EDAD:** 67 AÑOS 10 MESES 26 DÍAS

RELIGIÓN:

GRUPO SANGUÍNEO:

DATOS ADMINISTRATIVOS

ADMISIÓN: H 2021 3104

FECHA Y HORA DE ADMISIÓN: 19/03/2021 21:54

ENTIDAD: EPS SANITAS S.A.S

UBICACIÓN: NOVENO PISO - CAMA 908 9P

ANÁLISIS

TERAPIA FISICA

SE REALIZA ACOMODACION Y AJUSTES POSTURALES, EJERCICIOS Y APROXIMACIONES POSTURALES EJERCICIOS DE BOMBEO DISTAL EN EXTREMIDADES , ESTIMULACION TACTIL Y PROPIOCEPTIVA EN MIEMBROS INFERIORES , Y ESTIRAMIENTOS EN INVERSORES Y EVERSORES DE PIE 10 REPETICIONES , FINALIZA SIN COMPLICACION , USUARIA BAJO MEDIDAS DE SEGURIDAD Y PROTECCION

PLAN DE MANEJO:

PACIENTE EN PROTOCOLO DE EXTUBACION EL DIA DE HOY CON DESTETE DE SEDACION DESPIERTO ALERTA , OBEDECE ORDENES , CON GASIMETRIA ARTERIAL TOMADA EN LA MAÑANA SIN TRASTORNO DE LA OXIGENACION A LA VALORACION CON SOPORTE A VENTILACIÓN MECÁNICA INVASIVA, EN MODO ESPONTANEO , EN EL MOMENTO ADECUADA SINCRONIA VENTILATORIA SIN SIGNOS DE DIFICULTAD RESPIRATORIA RESPIRACIONES ESPONTANEAS

INGRESO A LA UNIDAD DEL PACIENTE, CON PREVIA COLOCACION DE ELEMENTOS DE PROTECCION PERSONAL COMO (MONOGAFAS MASCARILLA N95 CARETA , BATAS GUANTES) PREVIA EXPLICACION DE RIESGOS Y BENEFICIOS DEL PROCEDIMIENTO REALIZO KINESITERAPIA DE TÓRAX CON ACELERACIÓN DE FLUJO+ DRENAJE POSTURAL + VIBRACIÓN EN ESPIRACIÓN + REHABILITACIÓN DIAFRAGMÁTICA + HIGIENE BRONQUIAL, CON TECNICAS DE PERMEABILIZACION DE LA VIA AEREA, SUCCIÓN DE SECRECIONES POR TOT SE OBTIENE ABUNDANTE CANTIDAD DE SECRECIONES MUCOIDES Y BOCA ESCASA CANTIDAD DE SECRECIONES MUCOHIALINAS , REALIZO HIGIENE BUCAL Y ENJUAGUE CON CLOREXIDINA,10+00 HORAS, ADAPTO PACIENTE A CANULA NASALA 3 LPM, SIN EVIDENCIA DE TRABAJO RESPIRATORIO OXIMETRIA DE PULSO DE 95%, CON ADECUADA TOLERANCIA SE REALIZA NUEVAMENTE AJUSTE POSTURAL , USUARIA BAJO MEDIDAS DE SEGURIDAD Y PROTECCION.

¿SE EXPLICÓ EL PLAN DE MANEJO AL PACIENTE Y A SUS FAMILIARES, ASEGURÁNDOSE EL ENTENDIMIENTO DE ESTE? SI

PROFESIONAL: EDITH NATALIA CHACON PLAZAS

REGISTRO: 1026256840

ESPECIALIDAD: FISIOTERAPEUTA

INTERCONSULTA

FECHA Y HORA: 21/03/2021 20:59

DIAGNÓSTICOS

DIAGNÓSTICO	TIPO DE DIAGNÓSTICO	CATEGORÍA	ESTADO
M54.5 LUMBAGO NO ESPECIFICADO	IMPRESION DIAGNOSTICA	PRINCIPAL	ACTIVO

CLINICA COLSANITAS S.A.
CLINICA INFANTIL SANTA MARIA DEL LAGO
HISTORIA CLÍNICA No.: 35507355

PÁGINA 35 DE 108

DATOS DEL PACIENTE

NOMBRES Y APELLIDOS: ROSMIRA PEDROZO AMARIS

IDENTIFICACIÓN:CC-35507355

GÉNERO: FEMENINO **EDAD:** 67 AÑOS 10 MESES 26 DÍAS **RELIGIÓN:** **GRUPO SANGUÍNEO:**

DATOS ADMINISTRATIVOS

ADMISIÓN: H 2021 3104

FECHA Y HORA DE ADMISIÓN: 19/03/2021 21:54

ENTIDAD: EPS SANITAS S.A.S

UBICACIÓN: NOVENO PISO - CAMA 908 9P

SUBJETIVO

EVOLUCION UNIDAD DE CUIDADOS INTENSIVOS
DRA JOHANA AREVALO INTERNISTA
EVOLUCIÓN NOCHE

SE REALIZA ATENCIÓN DE PACIENTE DE ACUERDO A RECOMENDACIONES DE OMS Y MINISTERIO DE SALUD EN RELACIÓN A HIGIENE DE MANOS Y ELEMENTOS DE PROTECCIÓN PERSONAL SUMINISTRADOS POR LA CLÍNICA

FECHA DE INGRESO A UCI: 19/03/21

OBJETIVO

TENSIÓN ARTERIAL:**123/68** mmHg

FRECUENCIA RESPIRATORIA: **16** POR MINUTO

TEMPERATURA: **36.0** °C

PESO: Kg. TALLA: M

I.M.C:

FRECUENCIA CARDIACA: **94** POR MINUTO

SATURACIÓN DE OXIGENO: **92,00** %

ESCALA DE DOLOR: **0/10**

ESTADO DE CONCIENCIA: **ALERTA**

CLINICA COLSANITAS S.A.
CLINICA INFANTIL SANTA MARIA DEL LAGO
HISTORIA CLÍNICA No.: 35507355

PÁGINA 36 DE 108

DATOS DEL PACIENTE

NOMBRES Y APELLIDOS: ROSMIRA PEDROZO AMARIS

IDENTIFICACIÓN:CC-35507355

GÉNERO: FEMENINO **EDAD:** 67 AÑOS 10 MESES 26 DÍAS **RELIGIÓN:** **GRUPO SANGUÍNEO:**

DATOS ADMINISTRATIVOS

ADMISIÓN: H 2021 3104

FECHA Y HORA DE ADMISIÓN: 19/03/2021 21:54

ENTIDAD: EPS SANITAS S.A.S

UBICACIÓN: NOVENO PISO - CAMA 908 9P

PACIENTE DE 67 AÑOS CON DIAGNÓSTICO DE:

1. CHOQUE ANAFILÁCTICO DICLOFENACO
1. ESTADO POST RCCP 3 MINUTOS
2. MASA SÓLIDA DE 12X10X10 CM EN HEMICUELLO IZQUIERDO
- TROMBOSIS DE VENAS YUGULARES Y POSIBLEMENTE DE LA CARÓTIDA INTERNA A NIVEL INTRACRANEANO
3. DOLOR LUMBAR EN ESTUDIO

S: REFIERE SENTIRSE MEJOR, TOS ESCASA QUE MOVILIZA SECRECIÓN BLANQUECINA

APACHE II SCORE
8 PUNTOS

PROBLEMAS
CHOQUE ANAFILÁCTICO RESUELTO.
VIGILANCIA DE EXTUBACIÓN.

SOPORTES
HEMODINÁMICO NO
VENTILATORIO CANULA NASAL.
NUTRICIONAL : NUTRICIÓN ENTERAL.
SEDOANALGESIA: NO
NUTRICIÓN A DEFINIR.

****SE VALORA PACIENTE BAJO UTILIZACIÓN DE EPP INSTITUCIONALES****

PACIENTE EN ACEPTABLES CONDICIONES GENERALES, SIN SIGNOS DE DIFICULTAD RESPIRATORIA.
PACIENTE PUPILAS PUNTIFORMES HIPORREACTIVAS A LA LUZ.
CUELLO CON MASA HEMICUELLO IZQUIERDO DE APROX 15 CM DE DIÁMETRO, NO PULSÁTIL.
MUCOSA ORAL HÚMEDA,
RUIDOS CARDIACOS RÍTMICOS SIN SOPLOS, NI S3 PULMONES CON BUENA ENTRADA DE AIRE SIN SOBREGREGADOS.
ABDOMEN: BLANDO DEPRESIBLE, NO DOLOROSO SIN MASAS NI MEGALIAS, NO SIGNOS DE IRRITACIÓN PERITONEAL.
EXTREMIDADES: SIMÉTRICAS EUTRÓFICAS SIN EDEMAS, LLENADO CAPILAR < 2 SEGUNDOS.
NEUROLÓGICO: ALERTA, OBEDECE ORDENES SENCILLAS, NO SIGNOS DE FOCALIZACION

BALANCE 12 HRS
LA 700 CC LE 1250 CC DIURESIS 1250 CC GU 1.8 CC/KG/HR
GLUCOMETRIAS:
08+00 126 MG/DL - 18+00 138 MG/DL

CLINICA COLSANITAS S.A.
CLINICA INFANTIL SANTA MARIA DEL LAGO
HISTORIA CLÍNICA No.: 35507355

PÁGINA 37 DE 108

DATOS DEL PACIENTE

NOMBRES Y APELLIDOS: ROSMIRA PEDROZO AMARIS

IDENTIFICACIÓN: CC-35507355

GÉNERO: FEMENINO **EDAD:** 67 AÑOS 10 MESES 26 DÍAS

RELIGIÓN:

GRUPO SANGUÍNEO:

DATOS ADMINISTRATIVOS

ADMISIÓN: H 2021 3104

FECHA Y HORA DE ADMISIÓN: 19/03/2021 21:54

ENTIDAD: EPS SANITAS S.A.S

UBICACIÓN: NOVENO PISO - CAMA 908 9P

▶ INTERPRETACIÓN PARACLÍNICOS

PARACLÍNICOS:

21/03/2021

-LEU 14910, NEU 12700, LIN 1370, HG 8.0, HTO 26.20, PLAQ 319000.

-CREAT 0.91, BUN 19.20, K 4.72, NA 138

-GASES ARTERIALES: PH 7.39, PO2 745.2, PCO2 38.6, HCO3 23.1, PAFI 250.6

▶ ANÁLISIS

MUJER DE 67 AÑOS DE EDAD CON ANTECEDENTE DE MASA EN REGION CERVICAL CON TROMBOSIS DE VENAS YUGULARES EN QUIEN SE HA CONSIDERADO IRRESECABLE POR COMPROMISO VASCULAR, QUIEN INGRESÓ POR DOLOR LUMBAR SECUNDARIO A ARTROPATIA DE COLUMNA LUMBAR, SE LE ADMINISTRÓ DICLOFENACO Y PRESENTA CHOQUE ANAFILÁCTICO SECUNDARIO A ADMINISTRACIÓN DEL AINE, ADEMÁS PCR, ACTUALMENTE EN ESTADO POS REANIMACIÓN, DURANTE ESTANCIA HOSPITALARIA PRESENTÓ NEUMOTORAX POS PUNCIÓN, YA RESUELTO. SU EVOLUCIÓN HA SIDO FAVORABLE, EL DÍA DE HOY SE REALIZÓ EXTUBACIÓN HACIA LAS 10 AM (LLEVA MENOS DE 12 HRS DE VIGILANCIA), EN EL MOMENTO SIN ESFUERZO RESPIRATORIO, MANTIENE SIGNOS VITALES EN METAS, NO SIGNOS CLÍNICOS DE BAJO GASTO, TUBO DE TÓRAX DERECHO CON ESCADO DRENAJE 20 CC EN 12 HRS, DE MOMENTO DEBE CONTINUAR VIGILANCIA POST EXTUBACIÓN, SEGUIMIENTO POR GRUPO QUIRÚRGICO PARA EVALUAR RETIRO DE TUBO DE TORAX.

DESDE EL PUNTO DE VISTA INFECCIOSO EN CUBRIMIENTO ANTIBIÓTICO CON CEFALOSPORINAS DE PRIMERA GENERACION POR SOSPECHA DE IVU (NO HAY SINTOMAS URINARIOS IRRITATIVOS POR LO QUE PODRIA TRATARSE DE BACTERIURIA ASINTOMATICA), EL DÍA DE HOY SE INDICÓ LLEVAR TERAPIA ANTIBIOTICA POR 3 DÍAS. SE ESTA DE ACUERDO CON DICHA CONDUCTA. SE SOLICITA PARA MAÑANA LABS DE CONTROL, DE MOMENTO CONTINUA MANEJO Y VIGILANCIA EN UCI (LLEVA MENOS DE 12 HRS DE VIGILANCIA POST EXTUBACIÓN).

▶ PLAN DE MANEJO:

PLAN:

MANEJO UCI INTEGRAL

VIGILANCIA POSTEXTUBACIÓN.

OMEPRAZOL 40MG EV DÍA

ENOXAPARINA 60MG CADA SC CADA 12HRS

ANTIBIOTICOTERAPIA D1/3.

¿SE EXPLICÓ EL PLAN DE MANEJO AL PACIENTE Y A SUS FAMILIARES, ASEGURÁNDOSE EL ENTENDIMIENTO DE ESTE? SI

¿DESEA CERRAR INTERCONSULTA?

PROFESIONAL: JOHANA SHIRLEY AREVALO ZAMBRANO

REGISTRO: 1032434382

ESPECIALIDAD: MEDICINA INTERNA

EVOLUCION

FECHA Y HORA: 22/03/2021 05:59

▶ DIAGNÓSTICOS

CLINICA COLSANITAS S.A.
CLINICA INFANTIL SANTA MARIA DEL LAGO
HISTORIA CLÍNICA No.: 35507355

PÁGINA 38 DE 108

DATOS DEL PACIENTE

NOMBRES Y APELLIDOS: ROSMIRA PEDROZO AMARIS

IDENTIFICACIÓN:CC-35507355

GÉNERO: FEMENINO **EDAD:** 67 AÑOS 10 MESES 26 DÍAS

RELIGIÓN:

GRUPO SANGUÍNEO:

DATOS ADMINISTRATIVOS

ADMISIÓN: H 2021 3104

FECHA Y HORA DE ADMISIÓN: 19/03/2021 21:54

ENTIDAD: EPS SANITAS S.A.S

UBICACIÓN: NOVENO PISO - CAMA 908 9P

DIAGNÓSTICO	TIPO DE DIAGNÓSTICO	CATEGORÍA	ESTADO
M54.5 LUMBAGO NO ESPECIFICADO	IMPRESION DIAGNOSTICA	PRINCIPAL	ACTIVO

▶ **SUBJETIVO**

PACIENTE GÉNERO FEMENINA CON DIAGNÓSTICOS: CHOQUE ANAFILÁCTICO, MASA INFILTRANTE EN CUELLO .

▶ **OBJETIVO**

SIGNOS VITALES.

FRECUENCIA CARDIACA 76 (LPM)

FRECUENCIA RESPIRATORIA 20 (RPM)

TENSIÓN ARTERIAL: 116/63 MMHG)

SATURACIÓN: 92%

SOPORTE DE OXÍGENO: CÁNULA NASAL 32%

SIGNOS DE DIFICULTAD RESPIRATORIA: ACEPTABLE MECÁNICA PULMONAR

AUSCULTACIÓN DISMINUCIÓN DE RUIDOS RESPIRATORIOS EN AMBOS CAMPOS PULMONARES

POSICIÓN : SUPINO

EVALUACIÓN Y ANÁLISIS DEL PACIENTE

DIAGNÓSTICO FISIOTERAPÉUTICO

PACIENTE CON DEFICIENCIA DE LA VENTILACIÓN RESPIRACIÓN INTERCAMBIO GASEOSO Y CAPACIDAD AERÓBICA/RESISTENCIA ASOCIADA A DISFUNCIÓN DEL FLUJO DE LA VÍA AÉREA QUE LIMITA EN ACTIVIDADES DE LA VIDA DIARIA Y RESTRICCIÓN EN LA PARTICIPACIÓN EN SU ROL FAMILIAR Y DE OCIO.

▶ **INTERPRETACIÓN PARACLÍNICOS**

EVALUACIÓN Y ANÁLISIS DEL PACIENTE

DIAGNÓSTICO FISIOTERAPÉUTICO

PACIENTE CON DEFICIENCIA DE LA VENTILACIÓN RESPIRACIÓN INTERCAMBIO GASEOSO Y CAPACIDAD AERÓBICA/RESISTENCIA ASOCIADA A DISFUNCIÓN DEL FLUJO DE LA VÍA AÉREA QUE LIMITA EN ACTIVIDADES DE LA VIDA DIARIA Y RESTRICCIÓN EN LA PARTICIPACIÓN EN SU ROL FAMILIAR Y DE OCIO.

▶ **ANÁLISIS**

INTERPRETACIÓN:

GASES ARTERIALES: PH 7.37 PCO2 43 PAO2: 63 HCO3: 23 BE: -0.4 SAT 90 PAFI: 199 LAC 1.3

CLINICA COLSANITAS S.A.
CLINICA INFANTIL SANTA MARIA DEL LAGO
HISTORIA CLÍNICA No.: 35507355

PÁGINA 39 DE 108

DATOS DEL PACIENTE

NOMBRES Y APELLIDOS: ROSMIRA PEDROZO AMARIS

IDENTIFICACIÓN:CC-35507355

GÉNERO: FEMENINO **EDAD:** 67 AÑOS 10 MESES 26 DÍAS

RELIGIÓN:

GRUPO SANGUÍNEO:

DATOS ADMINISTRATIVOS

ADMISIÓN: H 2021 3104

FECHA Y HORA DE ADMISIÓN: 19/03/2021 21:54

ENTIDAD: EPS SANITAS S.A.S

UBICACIÓN: NOVENO PISO - CAMA 908 9P

PLAN DE MANEJO:

OBJETIVO TERAPEUTICO

PERMEABILIDAD DE VÍA AÉREA Y MANTENIMIENTO MECÁNICO, MONITOREO Y OPTIMIZACIÓN DE LA VENTILACIÓN Y OXIGENACIÓN.

SE REALIZA TERAPIA RESPIRATORIA CON ACELERACIÓN DE FLUJO, DRENAJE POSTURAL, REHABILITACIÓN DIAFRAGMÁTICA, EJERCICIOS DIAGONALES KABAT D1 Y D2 DE FLEXOEXTENSIÓN 3 SERIES DE 10 REPETICIONES MAS TOS ASISTIDA CON SECRECIONES QUE EXPECTORA.
SE FINALIZA SIN COMPLICACIONES EN ESPERA DE EVOLUCIÓN.

VÍA AÉREA PERMEABLE.SI

INDICACIONES A PACIENTE Y/O FAMILIAR: NINGUNA

AUSCULTACIÓN FINAL: MEJORA DE LA VENTILACIÓN EN AMBOS CAMPOS PULMONARES

COMPLICACIONES: NO

¿SE EXPLICÓ EL PLAN DE MANEJO AL PACIENTE Y A SUS FAMILIARES, ASEGURÁNDOSE EL ENTENDIMIENTO DE ESTE? SI

PROFESIONAL: ANDRES JULIAN AVILA RIAÑO

REGISTRO: 80028381

ESPECIALIDAD: FISIOTERAPEUTA

EVOLUCION

FECHA Y HORA: 22/03/2021 08:46

DIAGNÓSTICOS

DIAGNÓSTICO	TIPO DE DIAGNÓSTICO	CATEGORÍA	ESTADO
M54.5 LUMBAGO NO ESPECIFICADO	IMPRESION DIAGNOSTICA	PRINCIPAL	ACTIVO

SUBJETIVO

NIEGA DOLOR

OBJETIVO

TENSIÓN ARTERIAL:**114/69** mmHg

FRECUENCIA RESPIRATORIA: **20** POR MINUTO

TEMPERATURA: **36.0** °C

PESO: Kg. TALLA: M

I.M.C:

FRECUENCIA CARDIACA: **111** POR MINUTO

SATURACIÓN DE OXIGENO: **92,00** %

ESCALA DE DOLOR: **2/10**

ESTADO DE CONCIENCIA: **ALERTA**

CLINICA COLSANITAS S.A.
CLINICA INFANTIL SANTA MARIA DEL LAGO
HISTORIA CLÍNICA No.: 35507355

PÁGINA 40 DE 108

DATOS DEL PACIENTE

NOMBRES Y APELLIDOS: ROSMIRA PEDROZO AMARIS

IDENTIFICACIÓN:CC-35507355

GÉNERO: FEMENINO **EDAD:** 67 AÑOS 10 MESES 26 DÍAS

RELIGIÓN:

GRUPO SANGUÍNEO:

DATOS ADMINISTRATIVOS

ADMISIÓN: H 2021 3104

FECHA Y HORA DE ADMISIÓN: 19/03/2021 21:54

ENTIDAD: EPS SANITAS S.A.S

UBICACIÓN: NOVENO PISO - CAMA 908 9P

CUELLO GRAN MASA INDURADA EN HEMICUELLO IZQUIERDO
TORAX CON RONCUS OCASIONALES EN ACP TT CON ESCASA PRODUCCION SEROHEMATICA SIN FUGA

▶ **ANÁLISIS**

PACINETE CON DIAGNOSTICOS ANOTADOS EN EL MOMENTO ESTABLE SIN SOPORTE VASOPRESOR O VENTILATPORIO SIN PRODUCCION POR TORACOSTOMIA, RAZON POR LA CUAL SE DECIDE RETIRO DEL MISMO. POR EL MOMENOT NO REQUIERE MAS INTERVENCIONES POR NUESTRA ESPECIALIDAD SE CIERRA IC POR CX GENERAL

▶ **PLAN DE MANEJO:**

SE CIERRA IC POR CX GENERAL

¿SE EXPLICÓ EL PLAN DE MANEJO AL PACIENTE Y A SUS FAMILIARES, ASEGURÁNDOSE EL ENTENDIMIENTO DE ESTE? SI

PROFESIONAL: CRISTINA JUDITH PADILLA HERRERA

REGISTRO: 1032366272

ESPECIALIDAD: CIRUGIA GENERAL

INTERCONSULTA

FECHA Y HORA: 22/03/2021 13:13

▶ **DIAGNÓSTICOS**

DIAGNÓSTICO	TIPO DE DIAGNÓSTICO	CATEGORÍA	ESTADO
M54.5 LUMBAGO NO ESPECIFICADO	IMPRESION DIAGNOSTICA	PRINCIPAL	ACTIVO

▶ **SUBJETIVO**

EVOLUCION UNIDAD DE CUIDADOS INTENSIVOS
MÉDICO EDWIN ROMERO INTENSIVISTA
EVOLUCIÓN DÍA

SE REALIZA ATENCIÓN DE PACIENTE DE ACUERDO A RECOMENDACIONES DE OMS Y MINISTERIO DE SALUD EN RELACIÓN A HIGIENE DE MANOS Y ELEMENTOS DE PROTECCIÓN PERSONAL SUMINISTRADOS POR LA CLÍNICA

FECHA DE INGRESO A UCI: 19/03/21

PACIENTE DE 67 AÑOS CON DIAGNÓSTICO DE:

1. CHOQUE ANAFILÁCTICO DICLOFENACO

▶ **OBJETIVO**

CLINICA COLSANITAS S.A.
CLINICA INFANTIL SANTA MARIA DEL LAGO
HISTORIA CLÍNICA No.: 35507355

PÁGINA 41 DE 108

DATOS DEL PACIENTE

NOMBRES Y APELLIDOS: ROSMIRA PEDROZO AMARIS

IDENTIFICACIÓN: CC-35507355

GÉNERO: FEMENINO **EDAD:** 67 AÑOS 10 MESES 26 DÍAS

RELIGIÓN:

GRUPO SANGUÍNEO:

DATOS ADMINISTRATIVOS

ADMISIÓN: H 2021 3104

FECHA Y HORA DE ADMISIÓN: 19/03/2021 21:54

ENTIDAD: EPS SANITAS S.A.S

UBICACIÓN: NOVENO PISO - CAMA 908 9P

TENSIÓN ARTERIAL: **120/75** mmHg

FRECUENCIA CARDIACA: **75** POR MINUTO

FRECUENCIA RESPIRATORIA: **19** POR MINUTO

SATURACIÓN DE OXIGENO: **92,00** %

TEMPERATURA: **36.0** °C

ESCALA DE DOLOR: **0/10**

PESO: Kg. TALLA: M

ESTADO DE CONCIENCIA: **ALERTA**

I.M.C:

CLINICA COLSANITAS S.A.
CLINICA INFANTIL SANTA MARIA DEL LAGO
HISTORIA CLÍNICA No.: 35507355

PÁGINA 42 DE 108

DATOS DEL PACIENTE

NOMBRES Y APELLIDOS: ROSMIRA PEDROZO AMARIS

IDENTIFICACIÓN: CC-35507355

GÉNERO: FEMENINO **EDAD:** 67 AÑOS 10 MESES 26 DÍAS **RELIGIÓN:** **GRUPO SANGUÍNEO:**

DATOS ADMINISTRATIVOS

ADMISIÓN: H 2021 3104

FECHA Y HORA DE ADMISIÓN: 19/03/2021 21:54

ENTIDAD: EPS SANITAS S.A.S

UBICACIÓN: NOVENO PISO - CAMA 908 9P

1. ESTADO POST RCCP 3 MINUTOS
2. MASA SÓLIDA DE 12X10X10 CM EN HEMICUELLO IZQUIERDO
- TROMBOSIS DE VENAS YUGULARES Y POSIBLEMENTE DE LA CARÓTIDA INTERNA A NIVEL INTRACRANEANO
3. DOLOR LUMBAR EN ESTUDIO

APACHE 10 TPM 15 %

S: REFIERE SENTIRSE MEJOR, TOS ESCASA QUE MOVILIZA SECRECIÓN BLANQUECINA

APACHE II SCORE
8 PUNTOS

PROBLEMAS
CHOQUE ANAFILÁCTICO RESUELTO.
VIGILANCIA DE EXTUBACIÓN.

SOPORTES
HEMODINÁMICO NO
VENTILATORIO CANULA NASAL.
NUTRICIONAL : NUTRICIÓN ENTERAL.
SEDOANALGESIA: NO
NUTRICIÓN A DEFINIR.

****SE VALORA PACIENTE BAJO UTILIZACIÓN DE EPP INSTITUCIONALES****

PACIENTE EN ACEPTABLES CONDICIONES GENERALES, SIN SIGNOS DE DIFICULTAD RESPIRATORIA.

PACIENTE PUPILAS PUNTIFORMES HIPORREACTIVAS A LA LUZ.

CUELLO CON MASA HEMICUELLO IZQUIERDO DE APROX 15 CM DE DIÁMETRO, NO PULSÁTIL.

MUCOSA ORAL HÚMEDA,

RUIDOS CARDIACOS RÍTMICOS SIN SOPLOS, NI S3 PULMONES CON BUENA ENTRADA DE AIRE SIN SOBREGREGADOS.

ABDOMEN: BLANDO DEPRESIBLE, NO DOLOROSO SIN MASAS NI MEGALIAS, NO SIGNOS DE IRRITACIÓN PERITONEAL.

EXTREMIDADES: SIMÉTRICAS EUTRÓFICAS SIN EDEMAS, LLENADO CAPILAR < 2 SEGUNDOS.

NEUROLÓGICO: ALERTA, OBEDECE ORDENES SENCILLAS, NO SIGNOS DE FOCALIZACIÓN

BALANCE 24 HRS

LA 1610 CC LE 2190 CC CC GU 1.5 CC/KG/HR BALANCE 643

CLINICA COLSANITAS S.A.
CLINICA INFANTIL SANTA MARIA DEL LAGO
HISTORIA CLÍNICA No.: 35507355

PÁGINA 43 DE 108

DATOS DEL PACIENTE

NOMBRES Y APELLIDOS: ROSMIRA PEDROZO AMARIS

IDENTIFICACIÓN: CC-35507355

GÉNERO: FEMENINO **EDAD:** 67 AÑOS 10 MESES 26 DÍAS

RELIGIÓN:

GRUPO SANGUÍNEO:

DATOS ADMINISTRATIVOS

ADMISIÓN: H 2021 3104

FECHA Y HORA DE ADMISIÓN: 19/03/2021 21:54

ENTIDAD: EPS SANITAS S.A.S

UBICACIÓN: NOVENO PISO - CAMA 908 9P

▶ INTERPRETACIÓN PARACLÍNICOS

GLUCOMETRIAS:

08+00 126 MG/DL - 18+00 138 MG/DL 3AM 139 MG / DL

PARACLÍNICOS:

22/03/2021

-LEU 1445 , NEU 84.9 , LIN 9 % , HG 7,5 , HTO 24 , PLAQ 277000.

-CREAT 0.7 , BUN 13 K 3.73 , NA 144 CLOR 107

-GASES ARTERIALES: PH 7.37 , PO2 63 , PCO2 43 , HCO3 23 , PAFI 199 LACT 1.3

▶ ANÁLISIS

PACIENTE DE 67 AÑOS DE EDAD ANTECEDENTE DE MASA EN REGION CERVICAL CON TROMBOSIS DE VENAS YUGULARES EN QUIEN SE HA CONSIDERADO IRRESECABLE POR COMPROMISO VASCULAR, PRESENTA DOLOR LUMBAR SECUNDARIO A ARTROPATIA DE COLUMNA LUMBAR, POSTERIOR A DICLOFENACO Y PRESENTA CHOQUE ANAFILÁCTICO REQUIRIÓ MANIOBRAS DE REANIMACIÓN POR 3 MIN , ACTUALMENTE EN ESTADO POS REANIMACIÓN, DURANTE ESTANCIA HOSPITALARIA PRESENTÓ NEUMOTORAX POS PUNCIÓN, YA RESUELTO. CON ADECUADO DESTETE VENTILATORIO EN VIGILANCIA EN UCI INTERMEDIOS EXTUBACION ; DESDE EL PUNTO DE VISTA INFECCIOSO EN CUBRIMIENTO ANTIBIÓTICO CON CEFALOSPORINAS DE PRIMERA GENERACIÓN POR SOSPECHA DE IVU (NO HAY SINTOMAS URINARIOS IRRITATIVOS POR LO QUE PODRIA TRATARSE DE BACTERIURI/ ASINTOMATICA), EL DÍA DE HOY SE INDICÓ LLEVAR TERAPIA ANTIBIÓTICA POR 3 DÍAS. SE ESTA DE ACUERDO CON DICHA CONDUCTA.

▶ PLAN DE MANEJO:

MANEJO UCI INTEGRAL

VIGILANCIA POSTEXTUBACIÓN.

OMEPRAZOL 40MG EV DÍA

ENOXAPARINA 60MG CADA SC CADA 12HRS

ANTIBIOTICOTERAPIA D2/3.

¿SE EXPLICÓ EL PLAN DE MANEJO AL PACIENTE Y A SUS FAMILIARES, ASEGURÁNDOSE EL ENTENDIMIENTO DE ESTE? SI

¿DESEA CERRAR INTERCONSULTA?

PROFESIONAL: EDWIN ANDRES ROMERO OYUELA

REGISTRO: 1030540166

ESPECIALIDAD: INTENSIVISTA

EVOLUCION

FECHA Y HORA: 22/03/2021 17:22

CLINICA COLSANITAS S.A.
CLINICA INFANTIL SANTA MARIA DEL LAGO
HISTORIA CLÍNICA No.: 35507355

PÁGINA 44 DE 108

DATOS DEL PACIENTE

NOMBRES Y APELLIDOS: ROSMIRA PEDROZO AMARIS

IDENTIFICACIÓN:CC-35507355

GÉNERO: FEMENINO **EDAD:** 67 AÑOS 10 MESES 26 DÍAS

RELIGIÓN:

GRUPO SANGUÍNEO:

DATOS ADMINISTRATIVOS

ADMISIÓN: H 2021 3104

FECHA Y HORA DE ADMISIÓN: 19/03/2021 21:54

ENTIDAD: EPS SANITAS S.A.S

UBICACIÓN: NOVENO PISO - CAMA 908 9P

DIAGNÓSTICOS

DIAGNÓSTICO	TIPO DE DIAGNÓSTICO	CATEGORÍA	ESTADO
M54.5 LUMBAGO NO ESPECIFICADO	IMPRESION DIAGNOSTICA	PRINCIPAL	ACTIVO

OBJETIVO

ENCUENTRO PACIENTE FEMENINO DE 67 AÑOS DE EDAD EN OBSERVACION DESPIERTA ALERTA CON APORTE DE OXIGENO SUPLEMENTARIO DADO POR CANULA NASAL A 2LPM A LA AUSCULTACION PULMONAR SIN SOBREGREGADOS Y DISMINUCION DE RUIDOS PULMONARES EN BASES DE AMBOS CAMPOS PULMONARES CON TOS HUMEDA PRODUCTIVA, EXPANSION TORAXICA SIMETRICA, RITMO REGULAR, PATRON RESPIRATORIO COSTODIAFRAGMATICO CON SIGNOS VITALES FC 83 FR 20 STO2 90% CON VALORACION DE PERME 13/32

ANÁLISIS

DIAGNOSTICO FISIOTERAPEUTICO CIF:

PACIENTE CON DIAGNOSTICOS ANOTADOS QUIEN PRESENTA DEFICIENCIA MODERADA EN ESTRUCTURA Y FUNCION DEL SISTEMA RESPIRATORIO RELACIONADAS CON LA VENTILACIÓN/PERFUSIÓN Y OXIGENACIÓN PRESENTA LIMITACION MODERADA EN ACTIVIDADES DE LA VIDA COTIDIANA, LIMITANDOLA PARCIALMENTE POI LA ESTANCIA HOSPITALARIA EN LAS ACTIVIDADES DE PARTICION SOCIAL Y ROL FAMILIAR,

PLAN DE MANEJO:

SE INICIA INTERVENCION PREVIA AUTORIZACION DE PACIENTE SE EXPLICAN LOS POSIBLES RIESGOS Y BENEFICIOS QUIEN REFIERE ENTENDER Y ACEPTAR

TERAPIA RESPIRATORIA

9+00 SE E REALIZAN MANIOBRAS DE ACELERACION DE FLUJO+ DRENAJE POSTURAL+VIBRACION+ EJERCICIOS DE EXPANSION TORAXICA CON TECNICA DE KABTH ACOMPAÑADO DE INCENTIVO RESPIRATORIO MOVILIZANDO 200CC 2 SEREIS DE 10 REPETICIONES TOS DIRIGIDA EFECTIVA NO PRODUCTIVA+ SE FINALIZA SIN COMPLICACIONES. SE SOLICITA INCENTIVO RESPIRATORIO

TERAPIA FISICA

11+00 SE INICIA TERA PIA FISICA SE POSICIONA EN SEDENTE LARGO SE INICA INTERVENCION CON MOVILIDAD ARTICULAR D EMIEMBROS SUPERIORES E INFERIORES . SE TRABAJA EJERCICIOS DE FORTALECIMIENTO CON TECNICA DE KABATH 2 SERIES DE 10 REPETICIOONES SE CONTINUA EJERCICIOS DE ALLEN PARA FAVORECER RETORNO VENOSOS, SE FINALIZA CON REEDUCACION DE POSTURA SIN COMPLICACION QUEDA PACIENTE ESTABLE EN COMPAÑIA DE FAMILIAR

16+00 SE REALIZAN MANIOBRAS DE ACELERACION DE FLUJO+ DRENAJE POSTURAL+VIBRACION+ EJERCICIOS DE EXPANSION TORAXICA CON TECNICA DE KABTH ACOMPAÑADO DE INCENTIVO RESPIRATORIO MOVILIZANDO 200CC 2 SEREIS DE 10 REPETICIONES TOS DIRIGIDA EFECTIVA NO PRODUCTIVA+ SE FINALIZA SIN COMPLICACIONES

¿SE EXPLICÓ EL PLAN DE MANEJO AL PACIENTE Y A SUS FAMILIARES, ASEGURÁNDOSE EL ENTENDIMIENTO DE ESTE? SI

PROFESIONAL: ALIX VIVIANA GARCIA ARIAS

REGISTRO: 53132028

ESPECIALIDAD: FISIOTERAPEUTA

INTERCONSULTA

CLINICA COLSANITAS S.A.
CLINICA INFANTIL SANTA MARIA DEL LAGO
HISTORIA CLÍNICA No.: 35507355

PÁGINA 45 DE 108

DATOS DEL PACIENTE

NOMBRES Y APELLIDOS: ROSMIRA PEDROZO AMARIS

IDENTIFICACIÓN: CC-35507355

GÉNERO: FEMENINO **EDAD:** 67 AÑOS 10 MESES 26 DÍAS

RELIGIÓN:

GRUPO SANGUÍNEO:

DATOS ADMINISTRATIVOS

ADMISIÓN: H 2021 3104

FECHA Y HORA DE ADMISIÓN: 19/03/2021 21:54

ENTIDAD: EPS SANITAS S.A.S

UBICACIÓN: NOVENO PISO - CAMA 908 9P

FECHA Y HORA: 22/03/2021 19:11

▶ **DIAGNÓSTICOS**

DIAGNÓSTICO	TIPO DE DIAGNÓSTICO	CATEGORÍA	ESTADO
M54.5 LUMBAGO NO ESPECIFICADO	IMPRESION DIAGNOSTICA	PRINCIPAL	ACTIVO

▶ **SUBJETIVO**

FONOAUDILOGÍA 3:25PM

PACIENTE QUE SE ENCUENTRA EN UNIDAD CON SOPORTE DE OXÍGENO POR CÁNULA NASAL, ALERTA, POSICIÓN SEDENTE EN CAMA.

▶ **OBJETIVO**

PREVIA EXPLICACIÓN DE RIESGOS Y BENEFICIOS DEL PROCEDIMIENTO Y CONSENTIMIENTO SE INICIA VALORACIÓN POR EL ÁREA DONDE SE EVIDENCIA A NIVEL COMUNICATIVO PACIENTE ALERTA ORIENTADA EN ESFERAS MENTALES, COMPRENDE Y EJECUTA ÓRDENES VERBALES SIMPLES Y COMPLEJAS, LENGUAJE COHERENTE HABLA INTELIGIBLE INICIA MANTIENE Y FINALIZA TÓPICO CONVERSACIONAL. A NIVEL ESTRUCTURAL SE EVIDENCIAN ESTRUCTURAS DEL SISTEMA ESTOMATOGNÁTICAS INTEGRAS A EXCEPCIÓN DE PIEZAS DENTALES, ASIMETRÍA FACIAL POR BOCIO, Y POCA FUNCIONALIDAD DE LAS MISMAS. SEGUIDO SE REALIZA PRUEBA DIRECTA DE L DEGLUCIÓN DONDE SE EVIDENCIAN REFLEJOS OROFARÍNGEOS PRESENTES, SE REALIZA INGESTA DE ALIMENTO EN CONSISTENCIA ESPESA DONDE SE EVIDENCIA DE MANERA OCASIONAL CARRASPEO POS INGESTA, EN CONSISTENCIA LÍQUIDA SE EVIDENCIA DOBLE DEGLUCIÓN, CON INGESTA DEL 100%, SIN EMBARGO EN CONSISTENCIA SÓLIDA SE EVIDENCIA TOS POS INGESTA CON DOBLE DEGLUCIÓN. SE FINALIZÓ SESIÓN SIN NINGUNA NOVEDAD LA PACIENTE QUEDA ESTABLE.

▶ **ANÁLISIS**

PACIENTE CON DISFAGIA OROFARÍNGEA DE MODERADA A SEVERA SECUNDARIA A AGRANDAMIENTO DE BOCIO.

▶ **PLAN DE MANEJO:**

PACIENTE QUE REQUIERE INTERVENCIÓN POR EL ÁREA 1 VEZ AL DÍA CON EL FIN DE FAVORECER DEGLUCIÓN SEGURA Y EFECTIVA. DIETA FASE 1.

¿SE EXPLICÓ EL PLAN DE MANEJO AL PACIENTE Y A SUS FAMILIARES, ASEGURÁNDOSE EL ENTENDIMIENTO DE ESTE? SI

¿DESEA CERRAR INTERCONSULTA?

PROFESIONAL: JENNYFER RESTREPO BLANCO

REGISTRO: 1032480566

ESPECIALIDAD: FONOAUDILOGIA (TERAPIA DEL LENGUAJE)

INTERCONSULTA

CLINICA COLSANITAS S.A.
CLINICA INFANTIL SANTA MARIA DEL LAGO
HISTORIA CLÍNICA No.: 35507355

PÁGINA 46 DE 108

DATOS DEL PACIENTE

NOMBRES Y APELLIDOS: ROSMIRA PEDROZO AMARIS

IDENTIFICACIÓN:CC-35507355

GÉNERO: FEMENINO **EDAD:** 67 AÑOS 10 MESES 26 DÍAS **RELIGIÓN:** **GRUPO SANGUÍNEO:**

DATOS ADMINISTRATIVOS

ADMISIÓN: H 2021 3104

FECHA Y HORA DE ADMISIÓN: 19/03/2021 21:54

ENTIDAD: EPS SANITAS S.A.S

UBICACIÓN: NOVENO PISO - CAMA 908 9P

FECHA Y HORA: 22/03/2021 21:21

▶ DIAGNÓSTICOS

DIAGNÓSTICO	TIPO DE DIAGNÓSTICO	CATEGORÍA	ESTADO
M54.5 LUMBAGO NO ESPECIFICADO	IMPRESION DIAGNOSTICA	PRINCIPAL	ACTIVO

▶ SUBJETIVO

EVOLUCION UNIDAD DE CUIDADOS INTENSIVOS
MÉDICO EDWIN ROMERO INTENSIVISTA
EVOLUCIÓN NOCHE

SE REALIZA ATENCIÓN DE PACIENTE DE ACUERDO A RECOMENDACIONES DE OMS Y MINISTERIO DE SALUD EN RELACIÓN A HIGIENE DE MANOS Y ELEMENTOS DE PROTECCIÓN PERSONAL SUMINISTRADOS POR LA CLÍNICA

FECHA DE INGRESO A UCI: 19/03/21

PACIENTE DE 67 AÑOS CON DIAGNÓSTICO DE:

▶ OBJETIVO

TENSIÓN ARTERIAL:**120/75** mmHg
FRECUENCIA RESPIRATORIA: **19** POR MINUTO
TEMPERATURA: **36.0** °C
PESO: Kg. TALLA: M
I.M.C:

FRECUENCIA CARDIACA: **78** POR MINUTO
SATURACIÓN DE OXIGENO: **92,00** %
ESCALA DE DOLOR: **0/10**
ESTADO DE CONCIENCIA: **ALERTA**

CLINICA COLSANITAS S.A.
CLINICA INFANTIL SANTA MARIA DEL LAGO
HISTORIA CLÍNICA No.: 35507355

PÁGINA 47 DE 108

DATOS DEL PACIENTE

NOMBRES Y APELLIDOS: ROSMIRA PEDROZO AMARIS

IDENTIFICACIÓN:CC-35507355

GÉNERO: FEMENINO **EDAD:** 67 AÑOS 10 MESES 26 DÍAS **RELIGIÓN:** **GRUPO SANGUÍNEO:**

DATOS ADMINISTRATIVOS

ADMISIÓN: H 2021 3104

FECHA Y HORA DE ADMISIÓN: 19/03/2021 21:54

ENTIDAD: EPS SANITAS S.A.S

UBICACIÓN: NOVENO PISO - CAMA 908 9P

1. CHOQUE ANAFILÁCTICO DICLOFENACO

1. ESTADO POST RCCP 3 MINUTOS

2. MASA SÓLIDA DE 12X10X10 CM EN HEMICUELLO IZQUIERDO

- TROMBOSIS DE VENAS YUGULARES Y POSIBLEMENTE DE LA CARÓTIDA INTERNA A NIVEL INTRACRANEANO

3. DOLOR LUMBAR EN ESTUDIO

APACHE 10 TPM 15 %

S: REFIERE SENTIRSE MEJOR, TOS ESCASA QUE MOVILIZA SECRECIÓN BLANQUECINA

APACHE II SCORE

8 PUNTOS

PROBLEMAS

CHOQUE ANAFILÁCTICO RESUELTO.

VIGILANCIA DE EXTUBACIÓN.

RIESGO DE FALLA VENTILATORIA POR GRAN MASA CERVICAL

SOPORTES

HEMODINÁMICO NO

VENTILATORIO CANULA NASAL.

NUTRICIONAL : NUTRICIÓN ENTERAL.

SEDOANALGESIA: NO

NUTRICIÓN A DEFINIR.

****SE VALORA PACIENTE BAJO UTILIZACIÓN DE EPP INSTITUCIONALES****

PACIENTE EN ACEPTABLES CONDICIONES GENERALES, SIN SIGNOS DE DIFICULTAD RESPIRATORIA.

PACIENTE PUPILAS PUNTIFORMES HIPORREACTIVAS A LA LUZ.

CUELLO CON MASA HEMICUELLO IZQUIERDO DE APROX 15 CM DE DIÁMETRO, NO PULSÁTIL.

MUCOSA ORAL HÚMEDA,

RUIDOS CARDIACOS RÍTMICOS SIN SOPLOS, NI S3 PULMONES CON BUENA ENTRADA DE AIRE SIN

SOBREAGREGADOS.

ABDOMEN: BLANDO DEPRESIBLE, NO DOLOROSO SIN MASAS NI MEGALIAS, NO SIGNOS DE IRRITACIÓN

PERITONEAL.

EXTREMIDADES: SIMÉTRICAS EUTRÓFICAS SIN EDEMAS, LLENADO CAPILAR < 2 SEGUNDOS.

NEUROLÓGICO: ALERTA, OBEDECE ORDENES SENCILLAS, NO SIGNOS DE FOCALIZACIÓN

BALANCE 12 HRS

LA 1320 CC LE 1050 CC CC GU 1.5 CC/KG/HR BALANCE 270 +

CLINICA COLSANITAS S.A.
CLINICA INFANTIL SANTA MARIA DEL LAGO
HISTORIA CLÍNICA No.: 35507355

PÁGINA 48 DE 108

DATOS DEL PACIENTE

NOMBRES Y APELLIDOS: ROSMIRA PEDROZO AMARIS

IDENTIFICACIÓN:CC-35507355

GÉNERO: FEMENINO **EDAD:** 67 AÑOS 10 MESES 26 DÍAS

RELIGIÓN:

GRUPO SANGUÍNEO:

DATOS ADMINISTRATIVOS

ADMISIÓN: H 2021 3104

FECHA Y HORA DE ADMISIÓN: 19/03/2021 21:54

ENTIDAD: EPS SANITAS S.A.S

UBICACIÓN: NOVENO PISO - CAMA 908 9P

▶ **INTERPRETACIÓN PARACLÍNICOS**

▶ **ANÁLISIS**

PACIENTE DE 67 AÑOS DE EDAD ANTECEDENTE DE MASA EN REGION CERVICAL SE CONSIDERADO IRRESECABLE POR COMPROMISO VASCULAR, PRESENTEO CHQUE ANALFILACTIVO POR DICLOFENACO ADEMÁS DE MANIOBRAS DE REANIMACIÓN POR 3 MIN ,Y NEUMOTORAX POS PUNCIÓN, YA RESUELTO. SE LOGRO EXTUBACION YA CUMPLIENDO MAS DE 24 HRS ;VALORADA POR FONOAUDIOLOGIA CON EVIDENCIA DE DISFAGIA MODERADA A SEVERA POR LO QUE SE INICIO DIETA FASE1 SE CONSIDERA SEGÚN EVOLUCIÓN TRASLADO A PISO EL DÍA DE MAÑANA

▶ **PLAN DE MANEJO:**

MANEJO UCI INTERMEDIOS
VIGILANCIA POSTEXTUBACIÓN.
INICIO DE DIAETA BLANDA
OMEPRAZOL 40MG EV DÍA
ENOXAPARINA 60MG CADA SC CADA 12HRS
ANTIBIOTICOTERAPIA D2/3.

¿SE EXPLICÓ EL PLAN DE MANEJO AL PACIENTE Y A SUS FAMILIARES, ASEGURÁNDOSE EL ENTENDIMIENTO DE ESTE? SI

¿DESEA CERRAR INTERCONSULTA?

PROFESIONAL: EDWIN ANDRES ROMERO OYUELA

REGISTRO: 1030540166

ESPECIALIDAD: INTENSIVISTA

EVOLUCION

FECHA Y HORA: 23/03/2021 06:32

▶ **DIAGNÓSTICOS**

DIAGNÓSTICO	TIPO DE DIAGNÓSTICO	CATEGORÍA	ESTADO
M54.5 LUMBAGO NO ESPECIFICADO	IMPRESION DIAGNOSTICA	PRINCIPAL	ACTIVO

CLINICA COLSANITAS S.A.
CLINICA INFANTIL SANTA MARIA DEL LAGO
HISTORIA CLÍNICA No.: 35507355

PÁGINA 49 DE 108

DATOS DEL PACIENTE

NOMBRES Y APELLIDOS: ROSMIRA PEDROZO AMARIS

IDENTIFICACIÓN: CC-35507355

GÉNERO: FEMENINO **EDAD:** 67 AÑOS 10 MESES 26 DÍAS **RELIGIÓN:** **GRUPO SANGUÍNEO:**

DATOS ADMINISTRATIVOS

ADMISIÓN: H 2021 3104

FECHA Y HORA DE ADMISIÓN: 19/03/2021 21:54

ENTIDAD: EPS SANITAS S.A.S

UBICACIÓN: NOVENO PISO - CAMA 908 9P

SUBJETIVO

PACIENTE ROSMIRA PEDRAZA AMAIS
CON DIAGNOSTICO MEDICO:
CHOQUE ANAFILACTICO POR DICLOFENALCO
MASA INFILTRANTE EN CUELLO

PACIENTE EN LA UNIDAD, ALERTA, CONCIENTE CON REQUERIMIENTO DE OXIGENO POR SISTEMA DE BAJO FLUJO, EN MOTORIZACIÓN CONTINUA Y BARANDAS ELEVADAS.

OBJETIVO

PACIENTE EN LA UNIDAD GENERO FEMENINO DE 67AÑOS DE EDAD, CON DIAGNOSTICOS RELACIONADOS, ALERTA, CONCIENTE, ORIENTADA, GLASGOW 15/15, SIN REQUERIMIENTO DE SOPORTE VASOPRESOR, EN MANEJO ANTIBIOTICO CON CEFAZOLINA, HEMODINAMICAMENTE ESTABLE, CON OXIGENO ADICIONAL POR CANULA NASAL A 3LPM, SIN SIGNOS DE TRABAJO RESPIRATORIO, A LA VALORACION FISICA DEL TORAX SE OBSERVA PATRON RESPIRATORIO COSTAL ALTO, RITMO REGULAR, SUPERFICIAL, EXPANSION SIMETRICA, A LA AUSCULTACION RUIDOS RESPIRATORIOS CONSERVADOS, SIN AGREGADOS, SIGNOS VITALES FC96PPM, TA:120/61MMHG, FR: 18RM, SAT:94%, CONTINUA EN VIGILANCIA HEMODINAMICA Y RESPIRATORIA.

CLINICA COLSANITAS S.A.
CLINICA INFANTIL SANTA MARIA DEL LAGO
HISTORIA CLÍNICA No.: 35507355

PÁGINA 50 DE 108

DATOS DEL PACIENTE

NOMBRES Y APELLIDOS: ROSMIRA PEDROZO AMARIS

IDENTIFICACIÓN: CC-35507355

GÉNERO: FEMENINO **EDAD:** 67 AÑOS 10 MESES 26 DÍAS **RELIGIÓN:** **GRUPO SANGUÍNEO:**

DATOS ADMINISTRATIVOS

ADMISIÓN: H 2021 3104

FECHA Y HORA DE ADMISIÓN: 19/03/2021 21:54

ENTIDAD: EPS SANITAS S.A.S

UBICACIÓN: NOVENO PISO - CAMA 908 9P

▶ INTERPRETACIÓN PARACLÍNICOS

03+00JEFE DE TURNO REALIZA TOMA DE GASES ARTERIO-VENOSOS DE CATETER CENTRAL Y LINEA ARTERIAL SIN COMPLICACIONES.

ARTERIALES

PH: 7.47
PO2: 60
PCO2 : 43
HCO3: 26
BE: 2.3
SAT:90%
PAFI: 188
LACTATO:1.2

VENOSOS

PH: 7.38
PO2: 41
PVCO2:49
HCO3: 26
BE: 3.9
SAT:68%
QS/QT: 36
R. EXTRACCION:24

ALCALOSIS METABOLICA, TRASTORNO MODERADO EN LA OXIGENACION, NORMOLACTATEMIA SIN HIPOPERFUSION TISULAR, NOTA: SE UTILIZAN 2 JERINGAS DE GASES, GUANTES DE MANEJO.

▶ ANÁLISIS

DIAGNOSTICO FISIOTERAPÉUTICO CIF: PACIENTE DE 67AÑOS CON DEFICIENCIA EN LA VENTILACION, RESPIRACION E INTERCAMBIO GASEOSOS ASOCIADA A ALTERACION DE BOMBA RESPIRATORIA POR PATRON RESTRICTIVO, QUE LIMITA SU CAPACIDAD AEROBICA, RESTRINGIENDO EL DESARROLLO DE SUS ACTIVIDADES BASICAS COTIDIANAS Y LIMITA SU PARTICIPACION EN EL ROL SOCIO - FAMILIAR

CLINICA COLSANITAS S.A.
CLINICA INFANTIL SANTA MARIA DEL LAGO
HISTORIA CLÍNICA No.: 35507355

PÁGINA 51 DE 108

DATOS DEL PACIENTE

NOMBRES Y APELLIDOS: ROSMIRA PEDROZO AMARIS

IDENTIFICACIÓN:CC-35507355

GÉNERO: FEMENINO **EDAD:** 67 AÑOS 10 MESES 26 DÍAS

RELIGIÓN:

GRUPO SANGUÍNEO:

DATOS ADMINISTRATIVOS

ADMISIÓN: H 2021 3104

FECHA Y HORA DE ADMISIÓN: 19/03/2021 21:54

ENTIDAD: EPS SANITAS S.A.S

UBICACIÓN: NOVENO PISO - CAMA 908 9P

PLAN DE MANEJO:

NOTA RETROSPECTIVA TERAPIA RESPIRATORIA.

22+30 SE REALIZA TERAPIA RESPIRATORIA CON EL OBJETIVO DE REHABILACION PULMONAR, KINESITEAPIA DE TORAX, ACELERACION DE FLUO, EJERICIOS DE REXPANSION PULMONAR CON MSS, E INCENTIVO RESPIRATORIO MOVILIZANDO 600 CC/SEG EN 2 SERIE DE 10 REPETIONES, PRESENTAS TOS EFECTIVA PRODUCTIVA, MOVILIZA MODERADA CANTIDAD DE SECRECIONES MUCOBLANQUECINAS, TERMINO SIN COMPLICACIONES.

05+30 REALIZO KINESIOTERAPIA DE TORAX, ACLERACON DE FLUJO, EJERICIOS DE REEXPANSION PULMONAR CON MSS, E INCENTIVO RESPIRATORIO, MOVILIZANDO 600 CC/SEG EN UNA SERIE DE 15 REPETIONES, PRESENTA TOS PRODUCTIVA EFECTIVA, MOVILIZA MODERADA CANTIDAD DE SECRECIONES MUCOBLANQUECINAS, TOLERA INTERVENCION SIN COMPLICACIONES,

PARA INGRESO A CUBICULO SE REALIZA IMPLEMENTACION DE EPP, DADO PROTOCOLO Y SEGUN LAS GUIAS DEL MINISTERIO DE SALUD PARA LA ATENCION DE PACIENTE EN CODIGO DORADO.

¿SE EXPLICÓ EL PLAN DE MANEJO AL PACIENTE Y A SUS FAMILIARES, ASEGURÁNDOSE EL ENTENDIMIENTO DE ESTE? SI

PROFESIONAL: SHARON CAROLINA HERRERA RODRIGUEZ

REGISTRO: 53013966

ESPECIALIDAD: FISIOTERAPEUTA

EVOLUCION

FECHA Y HORA: 23/03/2021 13:42

DIAGNÓSTICOS

DIAGNÓSTICO	TIPO DE DIAGNÓSTICO	CATEGORÍA	ESTADO
M54.5 LUMBAGO NO ESPECIFICADO	IMPRESION DIAGNOSTICA	PRINCIPAL	ACTIVO

SUBJETIVO

EVOLUCION UNIDAD DE CUIDADOS INTENSIVOS

MEDICO: ANDRES TORRES - MEDICINA INTERNA

JORNADA: DIA

SE REALIZA ATENCIÓN DE PACIENTE DE ACUERDO A RECOMENDACIONES DE OMS Y MINISTERIO DE SALUD EN RELACIÓN A HIGIENE DE MANOS Y ELEMENTOS DE PROTECCIÓN PERSONAL SUMINISTRADOS POR LA CLÍNICA

FECHA DE INGRESO A UCI: 19/03/21

OBJETIVO

CLINICA COLSANITAS S.A.
CLINICA INFANTIL SANTA MARIA DEL LAGO
HISTORIA CLÍNICA No.: 35507355

PÁGINA 52 DE 108

DATOS DEL PACIENTE

NOMBRES Y APELLIDOS: ROSMIRA PEDROZO AMARIS

IDENTIFICACIÓN: CC-35507355

GÉNERO: FEMENINO **EDAD:** 67 AÑOS 10 MESES 26 DÍAS

RELIGIÓN:

GRUPO SANGUÍNEO:

DATOS ADMINISTRATIVOS

ADMISIÓN: H 2021 3104

FECHA Y HORA DE ADMISIÓN: 19/03/2021 21:54

ENTIDAD: EPS SANITAS S.A.S

UBICACIÓN: NOVENO PISO - CAMA 908 9P

TENSIÓN ARTERIAL: **130/80** mmHg

FRECUENCIA CARDIACA: **70** POR MINUTO

FRECUENCIA RESPIRATORIA: **20** POR MINUTO

SATURACIÓN DE OXIGENO: **91,00** %

TEMPERATURA: **36.0** °C

ESCALA DE DOLOR: **0/10**

PESO: Kg. TALLA: M

ESTADO DE CONCIENCIA: **ALERTA**

I.M.C:

PACIENTE DE 67 AÑOS CON DIAGNÓSTICO DE:

1. CHOQUE ANAFILÁCTICO DICLOFENACO RESUELTO

1. ESTADO POST RCCP 3 MINUTOS

2. MASA SÓLIDA DE 12X10X10 CM EN HEMICUELLO IZQUIERDO

- TROMBOSIS DE VENAS YUGULARES Y POSIBLEMENTE DE LA CARÓTIDA INTERNA A NIVEL INTRACRANEANO

3. DOLOR LUMBAR EN ESTUDIO

APACHE 10 TPM 15 %

INDICACION UCI : INTERMEDIOS

VASOPRESOR NO

VENTILATORIO : VIGILANCIA POST RETIRO DE VMI

S: REFIERE ESTAR EN MEJORES CONDICIONES, NO MENCIONA DOLOR PORECORDIAL AL MOMENTO.

PROBLEMAS

CHOQUE ANAFILÁCTICO RESUELTO.

VIGILANCIA DE EXTUBACIÓN.

RIESGO DE FALLA VENTILATORIA POR GRAN MASA CERVICAL

O / EXAMEN FISICO

BUENAS CONDICIONES GENERALES

NO SDR EN REPOSO

BALANCES

LA 2330 CC LE 2140 CC BAL +190 CC GU 1.4 CC KG HR TOTAL +3600 CC

****SE VALORA PACIENTE BAJO UTILIZACIÓN DE EPP INSTITUCIONALES****

PACIENTE EN ACEPTABLES CONDICIONES GENERALES, SIN SIGNOS DE DIFICULTAD RESPIRATORIA.

CUELLO CON MASA HEMICUELLO IZQUIERDO DE APROX 15 CM DE DIÁMETRO, NO PULSÁTIL.

MUCOSA ORAL HÚMEDA, RUIDOS CARDIACOS RÍTMICOS SIN SOPLOS, NI S3 PULMONES CON BUENA ENTRADA DE AIRE SIN SOBREGREGADOS.

ABDOMEN: BLANDO DEPRESIBLE, NO DOLOROSO SIN MASAS NI MEGALIAS, NO SIGNOS DE IRRITACIÓN

PERITONEAL. EXTREMIDADES: SIMÉTRICAS EUTRÓFICAS SIN EDEMAS, LLENADO CAPILAR < 2 SEGUNDOS.

NEUROLÓGICO: ALERTA, OBEDECE ÓRDENES SENCILLAS, NO SIGNOS DE FOCALIZACIÓN

CLINICA COLSANITAS S.A.
CLINICA INFANTIL SANTA MARIA DEL LAGO
HISTORIA CLÍNICA No.: 35507355

PÁGINA 53 DE 108

DATOS DEL PACIENTE

NOMBRES Y APELLIDOS: ROSMIRA PEDROZO AMARIS

IDENTIFICACIÓN: CC-35507355

GÉNERO: FEMENINO **EDAD:** 67 AÑOS 10 MESES 26 DÍAS

RELIGIÓN:

GRUPO SANGUÍNEO:

DATOS ADMINISTRATIVOS

ADMISIÓN: H 2021 3104

FECHA Y HORA DE ADMISIÓN: 19/03/2021 21:54

ENTIDAD: EPS SANITAS S.A.S

UBICACIÓN: NOVENO PISO - CAMA 908 9P

▶ INTERPRETACIÓN PARACLÍNICOS

PARACLÍNICOS:

GLUCOMETRIAS: 118 - 148 - 151 MG/ DL

GASOMETRIA: ACIDOSIS RESPIRATORIA COMPENSADA PAFI188 LACT 1.2 TEXT 24.5% SATVO2 68%

23/03/2021 CREAT 0.60 BUN 10.6 POTASIO 3.34 SODIO 144.0 HCTO 24.7 HB 7.4 LEUC 14.6 NEU 12.10 LINF

1.48 PLAT 269.000

MICROBIOLOGÍA : NO

IMÁGENES

20/03/21: ECOGRAFÍA DE ABDOMEN TOTAL: HEPATOMEGALIA, DILATACIÓN DE LAS VENAS HEPÁTICAS Y EDEMA DE LAS PAREDES DE LA VESÍCULA BILIAR QUE SUGIEREN CONGESTIÓN VENOSA PASIVA, A CORRELACIONAR. RIÑÓN DERECHO HIPERECOGÉNICO PROBABLEMENTE POR NEFROPATÍA. VEJIGA CONTRAÍDA CON BALÓN DE SONDA. ÓRGANOS PÉLVICOS NO VALORABLES.

20/03/21 RX DE TORAX: SATISFACTORIA REEXPANSIÓN DEL PARÉNQUIMA PULMONAR DERECHO CON TORACOSTOMÍA EN EL TERCIO SUPERIOR DE ESTE HEMITÓRAX. DISCRETAS OPACIDADES RETICULARES BILATERALES ATRIBUIBLES A CAMBIOS DE BRONQUITIS CRÓNICA. PEQUEÑO GRANULOMA CALCIFICADO BASAL LATERAL IZQUIERDO. CARDIOMEGALIA LEVE GLOBAL. CATETER VENOSO SUBCLAVIO DERECHO CON EXTREMO EN LA UNIÓN CAVO ATRIAL. EL EXTREMO DEL TUBO ENDOTRAQUEAL SE ENCUENTRA A 49 MM DE LA CARINA. ESTRUCTURAS ÓSEAS SIN ALTERACIONES.

▶ ANÁLISIS

ANÁLISIS

PACIENTE DE 67 AÑOS DE EDAD ANTECEDENTE DE MASA EN REGION CERVICAL LA CUAL SE HA CONSIDERADO IRRESECCABLE POR COMPROMISO VASCULAR, CONSULTA POR CLINICA SUGESTIVA DE COLICO RENOURTERAL, CON HALLAZGOS DE HEMATURIA EN P DE O SIN PRESENCIA DE SIGNOS DE RESPUESTA INFLAMATORIA, O PRESENCIA DE DISURIA, PRESENTEO CHQUE ANALFILACTIVO POR DICLOFENACO CON REQUERIMIENTO DE MANIOBRAS DE REANIMACIÓN POR 3 MIN ,Y NEUMOTORAX POS PUNCIÓN, YA RESUELTO. AL MOMENTO EN BUENAS CONDICIONES , NO SIRS CLINICO , NO SIGNOS CLINICOS DE HIPOPERFUSION TISULAR, EN BUENAS CONDICIONES GENERALES. SE CONSIDERA EN EL MOMENTO SIN SIGNOS DE INMINENCIA DE FALLA VENTILATORIA U OTRAS CONDICIONES QUE AMERITEN PERMANECER BAJO VIGILANCIA EN UCI. SE BRINDARA INFORMACIÓN POR VÍA TELEFÓNICA A FAMILIARES EN HORAS DE LA TARDE Y SE REALIZARÁ REGISTRO EN LISTADO DE DRIVE INSTITUCIONAL

▶ PLAN DE MANEJO:

PLAN:

EGRESO ESTANCIA EN UCI - CONTINÚA ESTANCIA EN SALA DE HOSPITALIZACIÓN GENERAL POR MEDICINA INTERNA Y UROLOGÍA

LR 40 ML HR

DALTEPARINA 15.000 UNIDADES SUBCUTÁNEAS CADA DÍA

CEFAZOLINA 1 GRAMO IV CADA 8 HORAS FI 20 DE MARZO

HIDROCORTISONA 50 MG CADA 8 HORAS

CARVEDILOL 12.5 MG ORAL CADA 12 HORAS

¿SE EXPLICÓ EL PLAN DE MANEJO AL PACIENTE Y A SUS FAMILIARES, ASEGURÁNDOSE EL ENTENDIMIENTO DE ESTE? SI

CLINICA COLSANITAS S.A.
CLINICA INFANTIL SANTA MARIA DEL LAGO
HISTORIA CLÍNICA No.: 35507355

PÁGINA 54 DE 108

DATOS DEL PACIENTE

NOMBRES Y APELLIDOS: ROSMIRA PEDROZO AMARIS

IDENTIFICACIÓN: CC-35507355

GÉNERO: FEMENINO **EDAD:** 67 AÑOS 10 MESES 26 DÍAS

RELIGIÓN:

GRUPO SANGUÍNEO:

DATOS ADMINISTRATIVOS

ADMISIÓN: H 2021 3104

FECHA Y HORA DE ADMISIÓN: 19/03/2021 21:54

ENTIDAD: EPS SANITAS S.A.S

UBICACIÓN: NOVENO PISO - CAMA 908 9P

PROFESIONAL: ANDRES FELIPE TORRES MENDEZ

REGISTRO: 1019054220

ESPECIALIDAD: MEDICINA INTERNA

EVOLUCION

FECHA Y HORA: 23/03/2021 14:08

▶ **DIAGNÓSTICOS**

DIAGNÓSTICO	TIPO DE DIAGNÓSTICO	CATEGORÍA	ESTADO
M54.5 LUMBAGO NO ESPECIFICADO	IMPRESION DIAGNOSTICA	PRINCIPAL	ACTIVO

▶ **SUBJETIVO**

FONOAUDILOGÍA 10:40 HEAS

ENCUENTRO A PACIENTE EN CAMA, SEMISEDENTE, CON CÁNULA NASAL DE OXIGENO, ACOMPAÑADO DE FAMILIAR.

▶ **OBJETIVO**

PREVIA EXPLICACIÓN DE RIESGOS Y BENEFICIOS DE PROCEDIMIENTO, CONSENTIMIENTO DEL PACIENTE. SE INICIA INTERVENCIÓN CON TERAPIA MIOFUNCIONAL, TRABAJANDO EJERCICIOS DE CONTRARRESISTENCIA OROLINGUAL, PROPICIANDO RESPUESTAS A CONTINUIDAD Y DESEMPEÑO ORAL CON RESPUESTAS PARA EL AUMENTO DE FUNCIONES LINGUALES Y LABIALES, SE PERCIBE EN PACIENTE POBRE CONTROL MOTOR, REALIZANDO EJECUCIONES A CONTINUIDAD. PARA LA INGESTA DE ALIMENTOS, SE TRABAJA MANIOBRA MENTÓN CON LATERALIZACIÓN A HOMBRO DERECHO, EN DONDE SE PERCIBE EN PACIENTE ADECUADA COHESIÓN ORAL CON LOS ALIMENTOS Y TRAS DEGLUCIÓN, ASCENSO LARÍNGEO CON MAYOR ASCENSO LARÍNGEO AL PASO DEGLUTORIO, CON DEPENDENCIA DE LA MOVILIDAD A MASA UBICADA EN CUELLO. SE LOGRA INGESTA DE 100% DE ALIMENTO, CON USO DE MANIOBRA PROPORCIONADA.

▶ **ANÁLISIS**

PACIENTE QUIEN PRESENTA MASA A NIVEL DE CUELLO IZQUIERDO, EN EL MOMENTO, DEGLUCIÓN SEGURA DE 100% DE FRUTA PICADA, CON USO DE MANIOBRA MENTÓN LATERALIZADO A LA DERECHA.

▶ **PLAN DE MANEJO:**

PACIENTE QUIEN CONTINUA 1 TERAPIA DE FONOAUDILOGÍA AL DÍA. DIETA FASE 2, RESTRICCIÓN DE LÍQUIDOS CLAROS.

¿SE EXPLICÓ EL PLAN DE MANEJO AL PACIENTE Y A SUS FAMILIARES, ASEGURÁNDOSE EL ENTENDIMIENTO DE ESTE? SI

PROFESIONAL: LAURA CAMILA GARCIA PINEDA

REGISTRO: 1013665774

ESPECIALIDAD: FONOAUDIOLOGIA (TERAPIA DEL LENGUAJE)

EVOLUCION

FECHA Y HORA: 23/03/2021 15:28

CLINICA COLSANITAS S.A.
CLINICA INFANTIL SANTA MARIA DEL LAGO
HISTORIA CLÍNICA No.: 35507355

PÁGINA 55 DE 108

DATOS DEL PACIENTE

NOMBRES Y APELLIDOS: ROSMIRA PEDROZO AMARIS

IDENTIFICACIÓN: CC-35507355

GÉNERO: FEMENINO EDAD: 67 AÑOS 10 MESES 26 DÍAS RELIGIÓN: GRUPO SANGUÍNEO:

DATOS ADMINISTRATIVOS

ADMISIÓN: H 2021 3104

FECHA Y HORA DE ADMISIÓN: 19/03/2021 21:54

ENTIDAD: EPS SANITAS S.A.S

UBICACIÓN: NOVENO PISO - CAMA 908 9P

▶ DIAGNÓSTICOS

DIAGNÓSTICO	TIPO DE DIAGNÓSTICO	CATEGORÍA	ESTADO
M54.5 LUMBAGO NO ESPECIFICADO	IMPRESION DIAGNOSTICA	PRINCIPAL	ACTIVO

▶ SUBJETIVO

INGRESO A HOSPITALIZACION MEDICINA INTERNA

▶ OBJETIVO

TENSIÓN ARTERIAL: **100/60** mmHg

FRECUENCIA RESPIRATORIA: **18** POR MINUTO

TEMPERATURA: **36.0** °C

PESO: Kg. TALLA: M

I.M.C:

FRECUENCIA CARDIACA: **70** POR MINUTO

SATURACIÓN DE OXIGENO: **94,00** %

ESCALA DE DOLOR: **1/10**

ESTADO DE CONCIENCIA: **ALERTA**

CLINICA COLSANITAS S.A.
CLINICA INFANTIL SANTA MARIA DEL LAGO
HISTORIA CLÍNICA No.: 35507355

PÁGINA 56 DE 108

DATOS DEL PACIENTE

NOMBRES Y APELLIDOS: ROSMIRA PEDROZO AMARIS

IDENTIFICACIÓN: CC-35507355

GÉNERO: FEMENINO **EDAD:** 67 AÑOS 10 MESES 26 DÍAS

RELIGIÓN:

GRUPO SANGUÍNEO:

DATOS ADMINISTRATIVOS

ADMISIÓN: H 2021 3104

FECHA Y HORA DE ADMISIÓN: 19/03/2021 21:54

ENTIDAD: EPS SANITAS S.A.S

UBICACIÓN: NOVENO PISO - CAMA 908 9P

MOTIVO DE CONSULTA: LUMBALGIA

ENFERMEDAD ACTUAL: PACIENTE FEMENINA DE 67 AÑOS INGRESA POR CUADRO CLINICO DE 2 DIAS DE EVOLUCION CARACTERIZADO POR DOLOR LUMBAR DERECHO IRRADIADO A REGION GLUTEA DE MIEMBRO IPSILATERAL TIPO CORRIENTAZO ASOCIADO A CONTRACTURA MUSCULAR. AL INGRESO ADMINISTRAN DICLOFENACO CON POSTERIOR APÁTRICION DE DIFICULTAD RESPIRATORIA, DETERIORO HEMODINAMICO, CON POSTERIOR PARO CARDIORESPIRATORIO POR 3 MINUTOS CON RITMO DE ASISTOLIA CON RETORNO A LA CIRUCULACION ESPONTANEA, ES TRASLADADA A UCI POR REQUERIMIENTO DE SOPORTE VENTILATORIO Y VASOACTIVO, DURANBTE COLOCACION DE CVC PRESENTA NEUMOTORAX DERECHO POR LO CUAL CIRUGIA GENERAL REALIZA TORACOSTOMIA DERECHA EL 20/03/21 ES LLEVADO A EXTUBACION EL 21/03/21 SIN COMPLICACIONES, POR ADECUADA EVOLUCION ES TRASLADADA A PISO.

ANTECEDENTES

PATOLOGICOS: BOCIO TIROIDEO, ANEMIA, HERNIA DISCAL, TROMBOSIS CAROTIDEA DERECHA

ALERGICOS: AMOXICILINA, DICLOFENACO, NAPROXENO, PENICILINA

QUIRURGICOS: APENDICECTOMIA

HOSPITALARIOS: NIEGA

FARMCOLOGICOS: PREGABALINA 75 MG DIA

SINGOS VITALES: TA 100/62 FC 89 FR 20 T 36 SO2 96

CONJUNTIVAS NORMOCROMICAS ESCLERAS ANICTERICAS MUCOSA ORAL HUMEDA

BOCIO TIROIDEO

RSCS RITMICOS NO SOPLOS RSRS CONSERVADOS SIN AGREGADOS

ABDOMEN BLANDO DEPRESIBLE NO DOLOROSO A LA PALPACION SIN MASAS NI MEGALIAS

EXTREMIDADES EUTROFICAS SIMETRICAS SIN EDEMAS PULSOS PALPABLES

NEUROLOGICO SIN DEFICIT MOTOR NI SENSITIVO

PARACLINICOS

ECOGRAFIA ABDOMINAL

HEPATOMEGALIA, DILATACIÓN DE LAS VENAS HEPÁTICAS Y EDEMA DE LAS PAREDES DE LA VESÍCULA BILIAR QUI SUGIEREN CONGESTIÓN VENOSA PASIVA, A CORRELACIONAR.

RIÑÓN DERECHO HIPERECOGÉNICO PROBABLEMENTE POR NEFROPATÍA.

VEJIGA CONTRAÍDA CON BALÓN DE SONDA. ÓRGANOS PÉLVICOS NO VALORABLES.

CLINICA COLSANITAS S.A.
CLINICA INFANTIL SANTA MARIA DEL LAGO
HISTORIA CLÍNICA No.: 35507355

PÁGINA 57 DE 108

DATOS DEL PACIENTE

NOMBRES Y APELLIDOS: ROSMIRA PEDROZO AMARIS

IDENTIFICACIÓN: CC-35507355

GÉNERO: FEMENINO **EDAD:** 67 AÑOS 10 MESES 26 DÍAS

RELIGIÓN:

GRUPO SANGUÍNEO:

DATOS ADMINISTRATIVOS

ADMISIÓN: H 2021 3104

FECHA Y HORA DE ADMISIÓN: 19/03/2021 21:54

ENTIDAD: EPS SANITAS S.A.S

UBICACIÓN: NOVENO PISO - CAMA 908 9P

▶ INTERPRETACIÓN PARACLÍNICOS

ECOGRAFIA ABDOMINAL

HEPATOMEGALIA, DILATACIÓN DE LAS VENAS HEPÁTICAS Y EDEMA DE LAS PAREDES DE LA VESÍCULA BILIAR QUE SUGIEREN CONGESTIÓN VENOSA PASIVA, A CORRELACIONAR.

RIÑÓN DERECHO HIPERECOGÉNICO PROBABLEMENTE POR NEFROPATÍA.

VEJIGA CONTRAÍDA CON BALÓN DE Sonda. ÓRGANOS PÉLVICOS NO VALORABLES.

19/03/21 RESONANCIA MAGNETICA DE COLUMNA

MORFOLOGÍA SACRA DEL CUERPO VERTEBRAL L5.

ANTEROLISTESIS GRADO I DE L3.

DISCOPATÍA DEGENERATIVA MULTINIVEL, DE PREDOMINIO EN D-L3, L3-L4 Y L4-L5, CON HERNIAS DISCALES DESCRITAS Y CAMBIOS ARTRÓSICOS FACETARIOS ASOCIADOS, QUE CONDICIONAN ESTENOSIS DE LOS FORÁMENES DE CONJUNCIÓN Y ESTENOSIS DEL CANAL RAQUÍDEO, CON COMPRESIÓN DEL SACO TECAL Y DE LAS RAÍCES DE LA COLA DE CABALLO.

23/3/21

CR 0.6 BUN 10.6 POTASIO 3.34 SODIO 144

LEUCOCITOS 14600 NEUTROS 12100 LINFOS 1480 HB 7.45 HCT 24.7 VCM 86.4 RDW 20.7

22/03/21 GLICEMIA 120.9

20/03/21 PCR 173.1

UROCULTIVO: NEGATIVO A LAS 48 HORAS.

ANALISIS

PACIENTE FEMENINA CON ANTECEDENTE DE MASA EN CUELLO NO RESECABLE POR COMPROMISO VASCULAR Y TROMBOSIS SECUNDARIA INGRESA POR DOLOR A NIVEL LUMBAR EN QUIEN SE DOCUMENTARON MULTIPLES HERNIAS DISCALES CON ESTRECHEZ DE LOS AGUJEROS DE CONJUNCIÓN Y COMPROMISO DE SACO TECAL Y RAICES DE LA COLA DE CABALLO, SE INDICO DICLOFENACO CON POSTERIOR CHOQUE ANAFILACTICO Y PARO CARDIORESPIRATORIO POR 3 MINUTOS REQUIERIO SOPORTE EN UCI CON VASOACTIVO Y VMI REQUIRIO ADEMAS TORACOSTOMIA POR NEUMOTORAX POSPUNCIÓN YA RESUELTO, SE LOGRO DESTETE DE SOPORTYES Y EXTUBACION TEMPRANA, EN EL MOMENTO PACIENTE CON ADECUADA EVOLUCIOPN CLINICA SIN DOLOR, SOLICITO CPONCEPTO DE NEUROCIRUGIA. PACIENTE CON ANEMIA FERROPENICA SEVERA, EN MANEJO POR CONSULTA EXTERNA CON HIERRO PARENTERAL, POR AHORA NO REQUIERE SOPORTE TRANSFUSIONAL SIN EMBARGO LLAMA LA ATENCION ANEMIZACION PROGRESIVA, NO DESCARTO ORIGEN TUMORAL SOLICITO ECOGRAFIA DE CUELLO PARA EVALUAR PRESENCIA DE HEMATOMAS Y SANGRE OCULTA EN HECES. EN CONTEXTO DE TROMBOSIS VENOSA Y ARTERIAL DE ORIGEN TUMORAL EN MANEJO CON WARFARINA, SE DEBE EVALUAR POSIBILIDAD DE INICIO DE DOAC (APIXABAN - ESTUDIO CARAVAGIO). CONTINUA CON DALTERAPAINA, CONSIDERO SUSPENSION DE ESTEROIDE.

CLINICA COLSANITAS S.A.
CLINICA INFANTIL SANTA MARIA DEL LAGO
HISTORIA CLÍNICA No.: 35507355

PÁGINA 58 DE 108

DATOS DEL PACIENTE

NOMBRES Y APELLIDOS: ROSMIRA PEDROZO AMARIS

IDENTIFICACIÓN: CC-35507355

GÉNERO: FEMENINO **EDAD:** 67 AÑOS 10 MESES 26 DÍAS

RELIGIÓN:

GRUPO SANGUÍNEO:

DATOS ADMINISTRATIVOS

ADMISIÓN: H 2021 3104

FECHA Y HORA DE ADMISIÓN: 19/03/2021 21:54

ENTIDAD: EPS SANITAS S.A.S

UBICACIÓN: NOVENO PISO - CAMA 908 9P

ANÁLISIS

- A NIVEL INFECCIOSO, PACIENTE CON LEUCOCITOSIS SIN OTRO SIGNOS DE RESPUESTA INFLAMATORIA, UROCULTIVO NEGATIVO, NO SE TOMARON HEMOCULTIVOS
- A NIVEL GASTROINTESTINAL SE DOCUMENTO HEPATOMEGALIA CONGESTIVA, CON DILATACION VENOSA, NO DESCARTO TROMBOSIS A ESTE NIVEL SOLICITO DOPPLER ESPLENOPOIRTAL Y PRUEBAS DE FUNCION HEPATICA.
- A NIVEL ONCOLOGICO PACIENTE CON MASA GRANDE EN CUELLO QUE PRODUCE DISFAGIA OROFARINGEA SEVERA EN MANEJO PRO FONOAUDIOLOGIA CON DIETA FASE1 PARA EVALUAR TOLERANCIA O REQUERIMEINTO DE GASTROSTOMIA, MASA NO RESECABLE, EN SEGUIMIENOT POR CONSULTA EXTERNA PARA EVALAUR RADIOTERAPIA, POR AHORA NO HAY SIGNOS DE OBSTRUCCION DE VIA AREA SUPERIOR CONTINUA VIGILANCIA PACIENTE CON ALTO RIESGO DE MORBIMORTALIDAD A CORTO PLAZO, SIN INDICACION POR AHORA DE MANIOBRAS AVANZADAS, SI EMABRGO SOLICITO CONCEPTO DE GERIATRIA Y CLINCIA DE DOLOR PARA MANEJO DE LUMBALGIA CRONICA POR HERNIAS MULTIPLES. SE EXPLICA.

PLAN DE MANEJO:

PACIENTE CON DIAGNOSTICO DE

1. ESTADO POSTREANIMACION DE 3 MINUTOS POR CHOQUE ANAFILACTICO A DICLOFENACO 19/03/21
2. NEUMOTORAX DERECHO POSTPUNCION RESUELTO
3. POP TORACOSTOMIA DRENAJE CERRADO DERECHO
4. DISCOPATIA DEGENERATIVA MULTINIVEL (2-L3 L3-L4 L4-L5) CON HERNIAS DICALES
5. ESTENOSIS DEL CANAL RAQUIDEO Y FORAMENES DE CONJUNCION + L1-L2 L2-L3 L3-L4 L4-L5
6. COMPRESION DEL SACO TECAL Y DE LAS RAICES DE LA COLA DE CABALLO
7. MASA SOLIDA DE 12X10X10 CM EN HEMICUELLO IZQUIERDO.
 - 7.1 TROMBOSIS DE VENAS YUGULARES Y CAROTIDA INTERNA INTRACRANEAL
 - 7.2 DISFAGIA OROFARINGEA MODERADA A SEVERA
8. ANEMIA FERROPENICA %TRANSFERRINA 19%
9. HEPATOMEGALIA EN ESTUDIO - TROMBOSIS VENOSA PORTAL?

¿SE EXPLICÓ EL PLAN DE MANEJO AL PACIENTE Y A SUS FAMILIARES, ASEGURÁNDOSE EL ENTENDIMIENTO DE ESTE? SI

PROFESIONAL: SEBASTIAN TORRES JARAMILLO

REGISTRO: 1020765343

ESPECIALIDAD: MEDICINA GENERAL

EVOLUCION

FECHA Y HORA: 23/03/2021 15:33

DIAGNÓSTICOS

DIAGNÓSTICO	TIPO DE DIAGNÓSTICO	CATEGORÍA	ESTADO
M54.5 LUMBAGO NO ESPECIFICADO	IMPRESION DIAGNOSTICA	PRINCIPAL	ACTIVO

OBJETIVO

CLINICA COLSANITAS S.A.
CLINICA INFANTIL SANTA MARIA DEL LAGO
HISTORIA CLÍNICA No.: 35507355

PÁGINA 59 DE 108

DATOS DEL PACIENTE

NOMBRES Y APELLIDOS: ROSMIRA PEDROZO AMARIS

IDENTIFICACIÓN: CC-35507355

GÉNERO: FEMENINO **EDAD:** 67 AÑOS 10 MESES 26 DÍAS **RELIGIÓN:** **GRUPO SANGUÍNEO:**

DATOS ADMINISTRATIVOS

ADMISIÓN: H 2021 3104

FECHA Y HORA DE ADMISIÓN: 19/03/2021 21:54

ENTIDAD: EPS SANITAS S.A.S

UBICACIÓN: NOVENO PISO - CAMA 908 9P

TENSIÓN ARTERIAL: **100/60** mmHg

FRECUENCIA CARDIACA: **70** POR MINUTO

FRECUENCIA RESPIRATORIA: **18** POR MINUTO

SATURACIÓN DE OXIGENO: **94,00** %

TEMPERATURA: **36.0** °C

ESCALA DE DOLOR: **1/10**

PESO: Kg. TALLA: M

ESTADO DE CONCIENCIA: **ALERTA**

I.M.C:

NOTA ADICIONAL

PLAN DE MANEJO:

PACIENTE EN EL MOMENTO SIN CLINICA DE INFECCION CULTIVOS NEGATIVOS, CEFALOSPORINA A DOSIS SUBOPTIMA, CONSIDERO SUSPENDER MANEJO, SEGUIMIENTO A HEMOGRAMA Y PCR

¿SE EXPLICÓ EL PLAN DE MANEJO AL PACIENTE Y A SUS FAMILIARES, ASEGURÁNDOSE EL ENTENDIMIENTO DE ESTE? SI

PROFESIONAL: SEBASTIAN TORRES JARAMILLO

REGISTRO: 1020765343

ESPECIALIDAD: MEDICINA GENERAL

EVOLUCION

FECHA Y HORA: 23/03/2021 16:37

DIAGNÓSTICOS

DIAGNÓSTICO	TIPO DE DIAGNÓSTICO	CATEGORÍA	ESTADO
M54.5 LUMBAGO NO ESPECIFICADO	IMPRESION DIAGNOSTICA	PRINCIPAL	ACTIVO

OBJETIVO

ESTUDIO TOMADO CON EQUIPO EN PROYECCIÓN ÚNICA ANTEROPOSTERIOR.

OPACIDADES RETICULARES EN AMBOS PARÉNQUIMAS PULMONARES, NO SE DESCARTA EDEMA PULMONAR EN FASE INTERSTICIAL.

BORRAMIENTO DEL RECESO COSTOFRÉNICO LATERAL DERECHO POR DERRAME PLEURAL DE CARACTERÍSTICAS LIBRES ASOCIADO A OPACIDAD DEL LÓBULO INFERIOR DE PROBABLE NATURALEZA ATELECTÁSICA, SIN DESCARTAR COMPROMISO INFECCIOSO AGREGADO.

MODERADA CARDIOMEGALIA GLOBAL.

ESTRUCTURAS ÓSEAS SIN ALTERACIONES.

DOSIS 0,0625 MSV.

PROFESIONAL: ANDRES FELIPE PUERTA RAMIREZ

REGISTRO: ANDRES FEL

ESPECIALIDAD: RADIOLOGIA

EVOLUCION

CLINICA COLSANITAS S.A.
CLINICA INFANTIL SANTA MARIA DEL LAGO
HISTORIA CLÍNICA No.: 35507355

PÁGINA 60 DE 108

DATOS DEL PACIENTE

NOMBRES Y APELLIDOS: ROSMIRA PEDROZO AMARIS

IDENTIFICACIÓN:CC-35507355

GÉNERO: FEMENINO **EDAD:** 67 AÑOS 10 MESES 26 DÍAS

RELIGIÓN:

GRUPO SANGUÍNEO:

DATOS ADMINISTRATIVOS

ADMISIÓN: H 2021 3104

FECHA Y HORA DE ADMISIÓN: 19/03/2021 21:54

ENTIDAD: EPS SANITAS S.A.S

UBICACIÓN: NOVENO PISO - CAMA 908 9P

FECHA Y HORA: 23/03/2021 19:17

▶ **DIAGNÓSTICOS**

DIAGNÓSTICO	TIPO DE DIAGNÓSTICO	CATEGORÍA	ESTADO
M54.5 LUMBAGO NO ESPECIFICADO	IMPRESION DIAGNOSTICA	PRINCIPAL	ACTIVO

▶ **SUBJETIVO**

PACIENTE QUIEN SE ENCUENTRA EN CAMA EN POSICIÓN SEDENTE, ALERTA Y ORIENTADA CON SOPORTE DE OXÍGENO ADICIONAL POR CÁNULA NASAL, SIN SIGNOS DE DIFICULTAD RESPIRATORIA, NO REFIERE DOLOR EN EL MOMENTO, SE EXPLICA PROCEDIMIENTO A REALIZAR., PACIENTE REFIERE ENTENDER Y ACEPTAR.

▶ **OBJETIVO**

SIGNOS VITALES

FC 84 LPM FR 18 RPM TA 110/62 MMHG SATO2 97%

PERME : 17/32

▶ **ANÁLISIS**

PACIENTE CON DEFICIENCIA EN MULTISISTÉMICA SECUNDARIA A SHOCK ANAFILÁCTICO EN RESOLUCION CON LIMITACIÓN MODERADA EN EJECUCIÓN DE ACTIVIDADES DE VIDA DIARA Y RESTRICCIÓN EN LA PARTICIPACIÓN DE LOS ROLES PROPIOS DE LA EDAD Y CONTEXTO

▶ **PLAN DE MANEJO:**

TERAPIA RESPIRATORIA 10:00

SE REALIZA DRENAJE POSTURAL, MANIOBRAS DE ACELERACIÓN DE FLUJOS, EJERCICIOS DE EXPANSIÓN TORÁCICA CON DIAGONALES DE KABAT EN MIEMBROS SUPERIORES EN 15 REPETICIONES, EJERCICIOS DE REEDUCACIÓN DIAFRAGMÁTICA CON INSPIRACIÓN LENTA Y PROLONGADA, ESTIRAMIENTO EN MIEMBROS SUPERIORES SOSTENIDOS DURANTE 15 SG. INCENTIVO RESPIRATORIO MOVILIZANDO 600 CC EFECTIVOS.

TERAPIA FÍSICA

SE REALIZA MOVILIZACIÓN ARTICULARES EN 4 EXTREMIDADES EN 20 REPETICIONES, CONTINÚA CON EJERCICIOS EN MIEMBROS SUPERIORES HACIA PATRONES QUEBRADOS DE MOVIMIENTO FUNCIONAL EN 15 REPETICIONES, EJERCICIOS EN MIEMBROS INFERIORES CON TÉCNICA DE FRENKEL EN 15 REPETICIONES, SE REALIZA CAMBIO DE POSICIÓN A SEDENTE CORTO EN BORDE DE CAMA, SE TRABAJA PROPIOCEPCIÓN Y CONTROL POSTURAL EN SEDENTE, SE FINALIZA INTERVENCIÓN CON ESTIRAMIENTOS DE CADENA POSTERIOR SOSTENIDOS 20 SEG CADA UNO A TOLERANCIA

PACIENTE TOLERA INTERVENCIÓN SIN COMPLICACION DEJO ESTABLE EN CAMA

CLINICA COLSANITAS S.A.
CLINICA INFANTIL SANTA MARIA DEL LAGO
HISTORIA CLÍNICA No.: 35507355

PÁGINA 61 DE 108

DATOS DEL PACIENTE

NOMBRES Y APELLIDOS: ROSMIRA PEDROZO AMARIS

IDENTIFICACIÓN:CC-35507355

GÉNERO: FEMENINO **EDAD:** 67 AÑOS 10 MESES 26 DÍAS

RELIGIÓN:

GRUPO SANGUÍNEO:

DATOS ADMINISTRATIVOS

ADMISIÓN: H 2021 3104

FECHA Y HORA DE ADMISIÓN: 19/03/2021 21:54

ENTIDAD: EPS SANITAS S.A.S

UBICACIÓN: NOVENO PISO - CAMA 908 9P

¿SE EXPLICÓ EL PLAN DE MANEJO AL PACIENTE Y A SUS FAMILIARES, ASEGURÁNDOSE EL ENTENDIMIENTO DE ESTE? SI

PROFESIONAL: FERNAN SANTIAGO SASTOQUE GUTIERREZ

REGISTRO: 1015441275

ESPECIALIDAD: FISIOTERAPEUTA

EVOLUCION

FECHA Y HORA: 24/03/2021 10:20

▶ **DIAGNÓSTICOS**

DIAGNÓSTICO	TIPO DE DIAGNÓSTICO	CATEGORÍA	ESTADO
M54.5 LUMBAGO NO ESPECIFICADO	IMPRESION DIAGNOSTICA	PRINCIPAL	ACTIVO

▶ **SUBJETIVO**

FONOAUDILOGÍA 08:40 HRS

ENCUENTRO A PACIENTE EN CAMA, S SEMISEDENTE, CON LIQUIDOS ENDOVENOSOS, CÁNULA NASAL DE OXIGENO, ACOMPAÑADA DE FAMILIAR.

▶ **OBJETIVO**

PREVIA EXPLICACIÓN DE RIESGOS Y BENEFICIOS DE PROCEDIMIENTO, CONSENTIMIENTO DE PACIENTE. SE INICIA INTERVENCIÓN CON MOVILIZACIÓN DE TEJIDOS BLANDOS, ACONDICIONANDO MECÁNICA OROLINGUAL Y FUNCIONES DE LA MUSCULATURA PARA LA SECUENCIALIDAD MUSCULAR, SIN EMBARGO, NO ES POSIBLE REALIZA MAYOR ELONGACION ASOCIADO A MASA UBICADA EN CUELLO, POSTERIORMENTE, SE ACONDICIONAN FUNCIONES LINGUALES DE LATERALIZACION Y PROTRUSIÓN, SIENDO MÁS EFECTIVOS PARA ASCENSO Y DESCENSO, CON 4 PUNTOS CARDINALES LINGUALES FALENTES EN ALCANCE RESISTENCIA. NO SE REALIZA ESTIMULO CON ALIMENTO DADA ORDEN MEDICA. SE DEJA A PACIENTE EN CONDICIONES ADECUADAS

▶ **ANÁLISIS**

PACIENTE QUIEN PRESENTA MOVILIDAD LABIOLINGUAL CON ACONDICIONAMIENTO A LAS FUNCIONES OROFACIALES, TOLERANDO PRAXIAS OROMOTORAS.

▶ **PLAN DE MANEJO:**

PACIENTE QUIEN CONTINUA 1 TERAPIA DE FONOAUDILOGÍA AL DÍA. DIETA FASE 2, RESTRICCIÓN DE LIQUIDOS CLAROS.

¿SE EXPLICÓ EL PLAN DE MANEJO AL PACIENTE Y A SUS FAMILIARES, ASEGURÁNDOSE EL ENTENDIMIENTO DE ESTE? SI

PROFESIONAL: LAURA CAMILA GARCIA PINEDA

REGISTRO: 1013665774

ESPECIALIDAD: FONOAUDIOLOGIA (TERAPIA DEL LENGUAJE)

INTERCONSULTA

CLINICA COLSANITAS S.A.
CLINICA INFANTIL SANTA MARIA DEL LAGO
HISTORIA CLÍNICA No.: 35507355

PÁGINA 62 DE 108

DATOS DEL PACIENTE

NOMBRES Y APELLIDOS: ROSMIRA PEDROZO AMARIS

IDENTIFICACIÓN:CC-35507355

GÉNERO: FEMENINO **EDAD:** 67 AÑOS 10 MESES 26 DÍAS

RELIGIÓN:

GRUPO SANGUÍNEO:

DATOS ADMINISTRATIVOS

ADMISIÓN: H 2021 3104

FECHA Y HORA DE ADMISIÓN: 19/03/2021 21:54

ENTIDAD: EPS SANITAS S.A.S

UBICACIÓN: NOVENO PISO - CAMA 908 9P

FECHA Y HORA: 24/03/2021 11:54

▶ **DIAGNÓSTICOS**

DIAGNÓSTICO	TIPO DE DIAGNÓSTICO	CATEGORÍA	ESTADO
M54.5 LUMBAGO NO ESPECIFICADO	IMPRESION DIAGNOSTICA	PRINCIPAL	ACTIVO

▶ **SUBJETIVO**

NUTRICION Y DIETETICA
TAMIZAJE NUTRICIONAL

▶ **OBJETIVO**

TAMIZAJE NUTRICIONAL MÉTODO FERGUSON

PACIENTE A QUIEN SE REALIZA TAMIZAJE NUTRICIONAL ENCONTRANDO PUNTUACIÓN DE ___0___/5, DADA POR:

PÉRDIDA NO INTENCIONAL DE PESO:

0 - 5.9 KILOS PUNTAJE 1 ___

6 - 10.5 KILOS PUNTAJE 2 ___

10.6 - 15 KILOS PUNTAJE 3 ___

> 15 KILOS PUNTAJE 4 ___

HA PERDIDO PESO, PERO NO SABE CUÁNTO, PUNTAJE 2 _____

DISMINUCIÓN DE LA INGESTA NO __X__ SI ___ PUNTAJE 1

CONDUCTA:

SIN RIESGO: 0 CONTROL EN UNA SEMANA __X__

RIESGO LEVE: 1 INTERVENCIÓN, INTERCONSULTA NUTRICIÓN ___

RIESGO MODERADO O SEVERO: >2 INTERVENCIÓN, INTERCONSULTA NUTRICIÓN ___

▶ **PLAN DE MANEJO:**

SE REALIZA CONCILIACIÓN ALIMENTARIA, SE INDAGA SOBRE ALERGIAS (NINGUNA), INTOLERANCIAS ALIMENTARIAS (NINGUNA) O TRASTORNO DEGLUTORIO (NINGUNO). SE EXPLICA MANEJO NUTRICIONAL DURANTE HOSPITALIZACIÓN

SE INGRESA CON TODOS LOS ELEMENTOS DE PROTECCIÓN PERSONAL PARA AISLAMIENTO TIPO G Y TIPO C

¿SE EXPLICÓ EL PLAN DE MANEJO AL PACIENTE Y A SUS FAMILIARES, ASEGURÁNDOSE EL ENTENDIMIENTO DE ESTE? SI

¿DESEA CERRAR INTERCONSULTA?

CLINICA COLSANITAS S.A.
CLINICA INFANTIL SANTA MARIA DEL LAGO
HISTORIA CLÍNICA No.: 35507355

PÁGINA 63 DE 108

DATOS DEL PACIENTE

NOMBRES Y APELLIDOS: ROSMIRA PEDROZO AMARIS

IDENTIFICACIÓN:CC-35507355

GÉNERO: FEMENINO **EDAD:** 67 AÑOS 10 MESES 26 DÍAS **RELIGIÓN:** **GRUPO SANGUÍNEO:**

DATOS ADMINISTRATIVOS

ADMISIÓN: H 2021 3104

FECHA Y HORA DE ADMISIÓN: 19/03/2021 21:54

ENTIDAD: EPS SANITAS S.A.S

UBICACIÓN: NOVENO PISO - CAMA 908 9P

PROFESIONAL: JOHAN SEBASTIAN TORRES MORA

REGISTRO: 1015447293

ESPECIALIDAD: NUTRICION CLINICA

EVOLUCION

FECHA Y HORA: 24/03/2021 12:13

DIAGNÓSTICOS

DIAGNÓSTICO	TIPO DE DIAGNÓSTICO	CATEGORÍA	ESTADO
M54.5 LUMBAGO NO ESPECIFICADO	IMPRESION DIAGNOSTICA	PRINCIPAL	ACTIVO

SUBJETIVO

EVOLUCIÓN MEDICINA INTERNA
SE VALORA BAJO EPP INDICADA POR INSTITUTUCIÓN
NOTA RETROSPECTIVA VALORACIÓN09+30

OBJETIVO

TENSIÓN ARTERIAL:**120/60** mmHg
FRECUENCIA RESPIRATORIA:**20** POR MINUTO
TEMPERATURA:**38.0** °C
PESO: Kg. TALLA: M
I.M.C:

FRECUENCIA CARDIACA: **80** POR MINUTO
SATURACIÓN DE OXIGENO:**90,00** %
ESCALA DE DOLOR: **0/10**
ESTADO DE CONCIENCIA: **RESPONDE A VOZ**

CLINICA COLSANITAS S.A.
CLINICA INFANTIL SANTA MARIA DEL LAGO
HISTORIA CLÍNICA No.: 35507355

PÁGINA 64 DE 108

DATOS DEL PACIENTE

NOMBRES Y APELLIDOS: ROSMIRA PEDROZO AMARIS

IDENTIFICACIÓN: CC-35507355

GÉNERO: FEMENINO **EDAD:** 67 AÑOS 10 MESES 26 DÍAS **RELIGIÓN:** **GRUPO SANGUÍNEO:**

DATOS ADMINISTRATIVOS

ADMISIÓN: H 2021 3104

FECHA Y HORA DE ADMISIÓN: 19/03/2021 21:54

ENTIDAD: EPS SANITAS S.A.S

UBICACIÓN: NOVENO PISO - CAMA 908 9P

PACIENTE FEMENINO DE 67 AÑOS CON DIAGNÓSTICOS:

1. ESTADO POSTREANIMACIÓN DE 3 MINUTOS POR CHOQUE ANAFILACTICO A DICLOFENACO 19/03/21
2. NEUMOTORAX DERECHO POSTPUNCION RESUELTO
3. POP TORACOSTOMIA DRENAJE CERRADO DERECHO
4. DISCOPATIA DEGENERATIVA MULTINIVEL (D-L3 L3-L4 L4-L5) CON HERNIAS DICALES
5. ESTENOSIS DEL CANAL RAQUIDEO Y FORAMENES DE CONJUNCION + L1-L2 L2-L3 L3-L4 L4-L5
6. COMPRESION DEL SACO TECAL Y DE LAS RAICES DE LA COLA DE CABALLO
7. MASA SOLIDA DE 12X10X10 CM EN HEMICUELLO IZQUIERDO.
- 7.1 TROMBOSIS DE VENAS YUGULARES Y CAROTIDA INTERNA INTRACRANEAL
- 7.2 DISFAGIA OROFARINGEA MODERADA A SEVERA
8. ANEMIA FERROPENICA %TRANSFERRINA 19%
9. HEPATOMEGALIA EN ESTUDIO - TROMBOSIS VENOSA PORTAL?

S/ EN COMPAÑIA DE FAMILIAR, REFIERE VERLA SOMNOLIENTA, EN LA NOCHE INSOMNIO SIN DX URIANRIOS NI GASTROINTESTINALES APARENTMENTE, SIN LESIONES EN PIEL, SIN TOS, SIN DOLOR TÓRACICO.

AL EXAMEN FISICO EN REGULAR ESTADO GENERAL, SIN SIGNOS DE DIFICULTAD RESPIRATORIA
CONJUNTIVAS HIPOCROMICAS ESCLERAS ANICTERICAS MUCOSA ORAL HUMEDA BOCIO TIROIDEO GRANDE DE
PREDOMINIO LATERAL IZQUIERDO
RSCS RITMICOS NO SOPLOS RSRs DISMINUIDOS BIBASALES SIN AGREGADOS
ABDOMEN CON ABDOMEN PANIUCLO ADIPOSO, DEPRESIBLE NO DOLOROSO A LA PALPACION
HEPATOMEGALIA DE APROX 2 CM BAJORE BORDE COSTAL CON REFLUJO HEPATYUGULAR
EXTREMIDADES EUTROFICAS SIMETRICAS SIN EDEMA PULSOS SIMETRICOS LLENADO CAPILAR 3 SS
NEUROLOGICO SOMNOLIENTA, ORIENTADA, SIGUE ORDENES SENCILLAS, MOVILIZA 4 EXTREMIDADES,
SENSIBILIDAD CONSERVADA

CLINICA COLSANITAS S.A.
CLINICA INFANTIL SANTA MARIA DEL LAGO
HISTORIA CLÍNICA No.: 35507355

PÁGINA 65 DE 108

DATOS DEL PACIENTE

NOMBRES Y APELLIDOS: ROSMIRA PEDROZO AMARIS

IDENTIFICACIÓN: CC-35507355

GÉNERO: FEMENINO **EDAD:** 67 AÑOS 10 MESES 26 DÍAS

RELIGIÓN:

GRUPO SANGUÍNEO:

DATOS ADMINISTRATIVOS

ADMISIÓN: H 2021 3104

FECHA Y HORA DE ADMISIÓN: 19/03/2021 21:54

ENTIDAD: EPS SANITAS S.A.S

UBICACIÓN: NOVENO PISO - CAMA 908 9P

▶ INTERPRETACIÓN PARACLÍNICOS

- 24/3/21 PCR 179.35 ASAT 5.1 ALAT 7.1 BT 0.3 BD 0.28 BI 0.02 HEMOGRAM ALEUCOS 10410 NT 7360 LT 2320 HGB 7.9 HCTO 25.7% MCHC 26.4 RDW 20.7 PLT 272000 SANGRE OCULTA NEGATIVO
- 23/3/21 CR 0.6 BUN 10.6 POTASIO 3.34 SODIO 144 LEUCOCITOS 14600 NEUTROS 12100 LINFOS 1480 HB 7.45 HCT 24.7 VCM 86.4 RDW 20.7
- 22/03/21 GLICEMIA 120.9
- 20/03/21 PCR 173.1 UROCULTIVO: NEGATIVO A LAS 48 HORAS.

*** IMAGENES:**

- ECOGRAFIA ABDOMINAL: HEPATOMEGALIA, DILATACIÓN DE LAS VENAS HEPÁTICAS Y EDEMA DE LAS PAREDES DE LA VESÍCULA BILIAR QUE SUGIEREN CONGESTIÓN VENOSA PASIVA, A CORRELACIONAR. RIÑÓN DERECHO HIPERECOGÉNICO PROBABLEMENTE POR NEFROPATÍA. VEJIGA CONTRAÍDA CON BALÓN DE SONDA. ÓRGANOS PÉLVICOS NO VALORABLES.
- 19/03/21 RESONANCIA MAGNETICA DE COLUMNA: MORFOLOGÍA SACRA DEL CUERPO VERTEBRAL L5. ANTEROLISTESIS GRADO I DE L3. DISCOPATÍA DEGENERATIVA MULTINIVEL, DE PREDOMINIO EN L2-L3, L3-L4 Y L4-L5, CON HERNIAS DISCALES DESCRITAS Y CAMBIOS ARTRÓSICOS FACETARIOS ASOCIADOS, QUE CONDICIONAN ESTENOSIS DE LOS FORÁMENES DE CONJUNCIÓN Y ESTENOSIS DEL CANAL RAQUÍDEO, CON COMPRESIÓN DEL SACO TECAL Y DE LAS RAÍCES DE LA COLA DE CABALLO.
- EKG: TAQUICARIDA SUPRAVENTRICULAR FC165 LPM
- 20/3/21.: ECOTT: REOMEDALACIÓN CONCENTRICA DE VI CON FEVI 55% FUNCIÓN DIASTOLICA NORMAL SIN INCREMENTO EN PRESIONES DE LLENADO. VENTRICULO DE RECHO NORMAL. INSUFICIENCIA TRICUSPIDEA Y MITRAL LEVE, AORTICA TRAZAS DE INSUFICIENCIA. BAJA PROBABILIDAD DE HTP PSAP 37 MMHG. NO MASAS NO TROMBOS.

▶ ANÁLISIS

- PACIENTE EN LA SÉPTIMA DÉCADA DE LA VIDA CON ANTECEDENTE DE GRAN MASA EN CUELLO, AL PARECER BOCIO TIOIRDEO, DESCONOZCO ESTUDIOS HISTOPLATOLOGICOS, CON TROMBOSIS VASCULAR ASOCIADO, AL PARECER NO RESECABLE, QUIEN INGRESO POR DOLOR LUMBAR SECUNDARIO A DISCOPATIA CON COMPROMISO RADICULAR, PRESENTANDO CHQOEU ANAFILACTICO EN COTNEXO DE ADMINISTRACIÓN DE AINES CONF ALLA RESPIRATORIA SECUNDARIA, EN QUE LLAMA LA ATENCIÓN IMPROANET SX CONGESTIVOS, RX DE TÓRAX CON DATOS DE POSBLE EDEMA PULMOANR, CONE CO TT SIN ALTERACIONES SIGNIFICATIVAS, POSIBLE ORIGEN POSTOBLUCTIVO, N ES CALRO FOCO INFECCIOS PEOR EN LA MÑANA NUEVA FEBRICULA, EN EL MOMENTO COSNERVA ESTABILIDAD HEMODIANMICA, SIN SIGNOS DE DIFICULTAD RESPIRATORIA, PARACLÍNICO SIN LEUCOCITOSIS, ANEMIA ESTACIONARIA, SIN MANIFESTACIONES DE SANGRADO, POR AHORA SIN REQUERIMIENTO TRANSFUSIONAL, PCR ESTACIONARIA.
- POR NUESTRA PARTE CONTINUA MANEJO MÉDICO ANTICOAGULACIÓN LENA, GASTROPROTECCIÓN, SUSPENDO HIDRATACIÓN ENDOVENOSA, DEJO DIURETICO DE ASA.
 - REHABILITACIÓN INTEGRAL MULTIDISCIPLINARIA.
 - SOLICITO TAC DE TÓRAX CONTRASTADO A EVALUAR ESTRUCTURALIDAD PARNEQUIMA PULMOANR, D ECARTAR OCMPLECIACIONES COLECCIONES PLEURALKES Y ALTERACIÓN VASCULTURA PULMONAR, EN AMBULANCIA MEDICALIZADA.

CLINICA COLSANITAS S.A.
CLINICA INFANTIL SANTA MARIA DEL LAGO
HISTORIA CLÍNICA No.: 35507355

PÁGINA 66 DE 108

DATOS DEL PACIENTE

NOMBRES Y APELLIDOS: ROSMIRA PEDROZO AMARIS

IDENTIFICACIÓN: CC-35507355

GÉNERO: FEMENINO **EDAD:** 67 AÑOS 10 MESES 26 DÍAS

RELIGIÓN:

GRUPO SANGUÍNEO:

DATOS ADMINISTRATIVOS

ADMISIÓN: H 2021 3104

FECHA Y HORA DE ADMISIÓN: 19/03/2021 21:54

ENTIDAD: EPS SANITAS S.A.S

UBICACIÓN: NOVENO PISO - CAMA 908 9P

PLAN DE MANEJO:

- SIN ANITPIRETIICOS, SEGUIMIENTO ESTRICO CURVA TERMICA, ENC ASODE FIEBRE SE INDICARA HEMOCULTIVOS, AISLAMEINTO RESPRIATORIO Y TOMA DE PRUEBAS PARA SARS COV2 ADO EXPOSIICÓN HOSPITALARIA.
- SE IDNICA TRAER HC ANTIGUA, PATOLOGIA, SEGUIMIENTOD E PATOLOGIA, SE DEBE EVALAUR CONJUNTMENTE TECHOS TERAPUTICOS.
- EXPLICO CLARAMENTE CONDUCTA.

¿SE EXPLICÓ EL PLAN DE MANEJO AL PACIENTE Y A SUS FAMILIARES, ASEGURÁNDOSE EL ENTENDIMIENTO DE ESTE? SI

PROFESIONAL: SONIA ROCIO LUCERO PEÑALOZA

REGISTRO: 1014217879

ESPECIALIDAD: MEDICINA INTERNA

EVOLUCION

FECHA Y HORA: 24/03/2021 16:55

DIAGNÓSTICOS

DIAGNÓSTICO	TIPO DE DIAGNÓSTICO	CATEGORÍA	ESTADO
M54.5 LUMBAGO NO ESPECIFICADO	IMPRESION DIAGNOSTICA	PRINCIPAL	ACTIVO

OBJETIVO

SE REALIZA EXPLORACIÓN CONTROL DOPPLER COLOR Y ESPECTRAL, UTILIZANDO TRANSDUCTOR CONVEXO MULTIFRECUENCIA.
EL HÍGADO TIENE FORMA, CONTORNOS Y ECOGENICIDAD NORMALES. SE ENCUENTRA AUMENTADO DE TAMAÑO. SIN EVIDENCIA DE LESIONES FOCALES.
EL BAZO ES DE FORMA Y TAMAÑO NORMALES. NO SE IDENTIFICAN LESIONES FOCALES.
LAS ARTERIAS HEPÁTICA Y ESPLÉNICA TIENEN FLUJO ADECUADO CON ESPECTROS DE VELOCIDAD Y MORFOLOGÍA NORMALES.
EL CONFLUENTE ESPLENO PORTAL Y LAS VENAS PORTA DERECHA E IZQUIERDA TIENEN FLUJO HEPATOPETAL COI CURVAS ESPECTRALES DE MORFOLOGÍA Y VELOCIDAD NORMALES.
LA VENA ESPLÉNICA SE ENCUENTRA PERMEABLE, TIENE FLUJO FÁSICO.
EN EL ESTUDIO CON DOPPLER COLOR NO SE MUESTRAN DEFECTOS DE LLENADO.
LAS VENAS SUPRAHEPÁTICAS SIN FLUJO EN DIRECCIÓN LA VENA CAVA, CON ADECUADA VELOCIDAD.
CONCLUSIÓN:
DOPPLER PORTAL DENTRO DE LÍMITES NORMALES.

PROFESIONAL:

REGISTRO:

ESPECIALIDAD: MEDICINA GENERAL

EVOLUCION

CLINICA COLSANITAS S.A.
CLINICA INFANTIL SANTA MARIA DEL LAGO
HISTORIA CLÍNICA No.: 35507355

PÁGINA 67 DE 108

DATOS DEL PACIENTE

NOMBRES Y APELLIDOS: ROSMIRA PEDROZO AMARIS

IDENTIFICACIÓN: CC-35507355

GÉNERO: FEMENINO **EDAD:** 67 AÑOS 10 MESES 26 DÍAS **RELIGIÓN:**

GRUPO SANGUÍNEO:

DATOS ADMINISTRATIVOS

ADMISIÓN: H 2021 3104

FECHA Y HORA DE ADMISIÓN: 19/03/2021 21:54

ENTIDAD: EPS SANITAS S.A.S

UBICACIÓN: NOVENO PISO - CAMA 908 9P

FECHA Y HORA: 24/03/2021 17:00

DIAGNÓSTICOS

DIAGNÓSTICO	TIPO DE DIAGNÓSTICO	CATEGORÍA	ESTADO
M54.5 LUMBAGO NO ESPECIFICADO	IMPRESION DIAGNOSTICA	PRINCIPAL	ACTIVO

OBJETIVO

CON TRANSDUCTOR LINEAL DE ALTA FRECUENCIA SE REALIZA EXPLORACIÓN ECOGRÁFICA DEL CUELLO CON LOS SIGUIENTES HALLAZGOS:

LAS GLÁNDULAS SUBMANDIBULARES Y LAS PORCIONES SUPERFICIALES DE LAS PARÓTIDAS TIENEN TAMAÑO, MORFOLOGÍA Y ECOGENICIDAD USUAL.

GLÁNDULA TIROIDES DE LOCALIZACIÓN, TAMAÑO, MORFOLOGÍA Y ECOGENICIDAD USUALES. QUISTES COLOIDES DEL LÓBULO DERECHO. NÓDULO ESPONGIFORME DEL LÓBULO DERECHO DE 8 X 4 MM.

EN EL HEMICUELLO DERECHO SE IDENTIFICA UNA GRAN MASA, SÓLIDA, ISOECOICA, DE CONTORNOS LOBULADOS, BIEN DEFINIDA, PARCIALMENTE VALORABLE EN ESTE ESTUDIO POR SU GRAN TAMAÑO, MIDE APROXIMADAMENTE 103 X 49 X 92 MM, VOL DE 241 CC APROXIMADAMENTE, CON FLUJO EN SU INTERIOR A LA EXPLORACIÓN CON DOPPLER COLOR.

LAS ESTRUCTURAS VASCULARES TIENEN CALIBRE Y CURSO USUAL.

NO SE IDENTIFICAN ADENOMEGALIAS.

EL PLANO MUSCULAR NO PRESENTA ALTERACIONES.

CONCLUSIÓN:

GRAN MASA SÓLIDA DEL CUELLO, NO CARACTERIZABLE ADECUADAMENTE EN ESTE ESTUDIO.

QUISTES COLOIDES TIROIDEOS.

NÓDULO ESPONGIFORME DEL LÓBULO TIROIDEO DERECHO.

PROFESIONAL:

REGISTRO:

ESPECIALIDAD: MEDICINA GENERAL

EVOLUCION

FECHA Y HORA: 25/03/2021 12:40

DIAGNÓSTICOS

DIAGNÓSTICO	TIPO DE DIAGNÓSTICO	CATEGORÍA	ESTADO
M54.5 LUMBAGO NO ESPECIFICADO	IMPRESION DIAGNOSTICA	PRINCIPAL	ACTIVO

CLINICA COLSANITAS S.A.
CLINICA INFANTIL SANTA MARIA DEL LAGO
HISTORIA CLÍNICA No.: 35507355

PÁGINA 68 DE 108

DATOS DEL PACIENTE

NOMBRES Y APELLIDOS: ROSMIRA PEDROZO AMARIS

IDENTIFICACIÓN:CC-35507355

GÉNERO: FEMENINO **EDAD:** 67 AÑOS 10 MESES 26 DÍAS

RELIGIÓN:

GRUPO SANGUÍNEO:

DATOS ADMINISTRATIVOS

ADMISIÓN: H 2021 3104

FECHA Y HORA DE ADMISIÓN: 19/03/2021 21:54

ENTIDAD: EPS SANITAS S.A.S

UBICACIÓN: NOVENO PISO - CAMA 908 9P

SUBJETIVO

*** MEDICINA INTERNA ***

SE REALIZA EXAMEN FÍSICO A PACIENTE CON MEDIDAS DE SEGURIDAD DE PACIENTE SEGÚN PROTOCOLO INTRAINSTITUCIONAL DADO PANDEMIA DE COVID-19. SE REvisa PACIENTE CON TAPABOCAS CONVENCIONAL, PROTECCIÓN OCULAR Y PREVIO LAVADO DE MANOS (5 MOMENTOS).

EVOLUCIÓN MEDICINA INTERNA

SE VALORA BAJO EPP INDICADA POR INSTITUCIÓN

NOTA RETROSPECTIVA VALORACIÓN09+30

OBJETIVO

TENSIÓN ARTERIAL:**102/66** mmHg

FRECUENCIA RESPIRATORIA: **15** POR MINUTO

TEMPERATURA: **36.8** °C

PESO: Kg. TALLA: M

I.M.C:

FRECUENCIA CARDIACA: **74** POR MINUTO

SATURACIÓN DE OXIGENO: **92,00** %

ESCALA DE DOLOR: **0/10**

ESTADO DE CONCIENCIA: **ALERTA**

CLINICA COLSANITAS S.A.
CLINICA INFANTIL SANTA MARIA DEL LAGO
HISTORIA CLÍNICA No.: 35507355

PÁGINA 69 DE 108

DATOS DEL PACIENTE

NOMBRES Y APELLIDOS: ROSMIRA PEDROZO AMARIS

IDENTIFICACIÓN: CC-35507355

GÉNERO: FEMENINO **EDAD:** 67 AÑOS 10 MESES 26 DÍAS

RELIGIÓN:

GRUPO SANGUÍNEO:

DATOS ADMINISTRATIVOS

ADMISIÓN: H 2021 3104

FECHA Y HORA DE ADMISIÓN: 19/03/2021 21:54

ENTIDAD: EPS SANITAS S.A.S

UBICACIÓN: NOVENO PISO - CAMA 908 9P

EVOLUCIÓN MEDICINA INTERNA
SE VALORA BAJO EPP INDICADA POR INSTITUTUCIÓN
NOTA RETROSPECTIVA VALORACIÓN09+30

PACIENTE FEMENINO DE 67 AÑOS CON DIAGNÓSTICOS:

1. ESTADO POSTREANIMACIÓN DE 3 MINUTOS POR CHOQUE ANAFILACTICO A DICLOFENACO 19/03/21
2. NEUMOTORAX DERECHO POSTPUNCION RESUELTO
3. POP TORACOSTOMIA DRENAJE CERRADO DERECHO
4. DISCOPATIA DEGENERATIVA MULTINIVEL (D2-L3 L3-L4 L4-L5) CON HERNIAS DICALES
5. ESTENOSIS DEL CANAL RAQUIDEO Y FORAMENES DE CONJUNCION + L1-L2 L2-L3 L3-L4 L4-L5
6. COMPRESION DEL SACO TECAL Y DE LAS RAICES DE LA COLA DE CABALLO
7. MASA SOLIDA DE 12X10X10 CM EN HEMICUELLO IZQUIERDO.
- 7.1 TROMBOSIS DE VENAS YUGULARES Y CAROTIDA INTERNA INTRACRANEAL
- 7.2 DISFAGIA OROFARINGEA MODERADA A SEVERA
8. ANEMIA FERROPENICA %TRANSFERRINA 19%
9. HEPATOMEGALIA EN ESTUDIO - TROMBOSIS VENOSA PORTAL?

S/ EN COMPAÑIA DE FAMILIAR, REFIERE VERLA SOMNOLIENTA, EN LA NOCHE INSOMNIO SIN DX URIANRIOS NI GASTROSTIANLES APARENTMENTEN, SIN LESIONES EN PIEL, SIN TOS, SIN DOLOR TÓRACICO.

102/66 FC 74 15 36.5 92

AL EXAMEN FISICO EN REGULAR ESTADO GENERAL, SIN SIGNOS DE DIFICULTAD RESPIRATORIA
CONJUNTIVAS HIPOCROMICAS ESCLERAS ANICTERICAS MUCOSA ORAL HUMEDA BOCIO TIROIDEO GRANDE DE
PREDOMINIO LATERAL IZQUIERDO
RSCS RITMICOS NO SOPLOS RSRS DISMINUIDOS BIBASALES SIN AGREGADOS
ABDOMEN CON ABDOMEN PANIUCLO ADIPOSEO, DEPRESIBLE NO DOLOROSO A LA PALPACION
HEPATOMEGALIA DE APROX 2 CM BAJORE BORDE COSTAL OCN REFLUJO HEPATUYUGULAR
EXTREMIDADES EUTROFICAS SIMETRICAS SIN EDEMA PULSOS SIMETRICOS LELNADO CAPILAR 3 SS
NEUROLOGICO SOMNOLIENTA, ORIENTADA, SIGUE ORDENES SENCILLAS, MOVILIZIA 4 EXTREMIDADES,
SENSIBILIDAD CONSERVADA

CLINICA COLSANITAS S.A.
CLINICA INFANTIL SANTA MARIA DEL LAGO
HISTORIA CLÍNICA No.: 35507355

PÁGINA 70 DE 108

DATOS DEL PACIENTE

NOMBRES Y APELLIDOS: ROSMIRA PEDROZO AMARIS

IDENTIFICACIÓN: CC-35507355

GÉNERO: FEMENINO **EDAD:** 67 AÑOS 10 MESES 26 DÍAS

RELIGIÓN:

GRUPO SANGUÍNEO:

DATOS ADMINISTRATIVOS

ADMISIÓN: H 2021 3104

FECHA Y HORA DE ADMISIÓN: 19/03/2021 21:54

ENTIDAD: EPS SANITAS S.A.S

UBICACIÓN: NOVENO PISO - CAMA 908 9P

▶ INTERPRETACIÓN PARACLÍNICOS

- 24/3/21 PCR 179.35 ASAT 5.1 ALAT 7.1 BT 0.3 BD 0.28 BI 0.02 HEMOGRAM ALEUCOS 10410 NT 7360 LT 2320 HGB 7.9 HCTO 25.7% MCHC 26.4 RDW 20.7 PLT 272000 SANGRE OCULTA NEGATIVO
- 23/3/21 CR 0.6 BUN 10.6 POTASIO 3.34 SODIO 144 LEUCOCITOS 14600 NEUTROS 12100 LINFOS 1480 HB 7.45 HCT 24.7 VCM 86.4 RDW 20.7
- 22/03/21 GLICEMIA 120.9
- 20/03/21 PCR 173.1 UROCULTIVO: NEGATIVO A LAS 48 HORAS.

*** IMAGENES:**

- ECOGRAFIA ABDOMINAL: HEPATOMEGALIA, DILATACIÓN DE LAS VENAS HEPÁTICAS Y EDEMA DE LAS PAREDES DE LA VESÍCULA BILIAR QUE SUGIEREN CONGESTIÓN VENOSA PASIVA, A CORRELACIONAR. RIÑÓN DERECHO HIPERECOGÉNICO PROBABLEMENTE POR NEFROPATÍA. VÉJIGA CONTRAÍDA CON BALÓN DE SONDA. ÓRGANOS PÉLVICOS NO VALORABLES.
- 19/03/21 RESONANCIA MAGNETICA DE COLUMNA: MORFOLOGÍA SACRA DEL CUERPO VERTEBRAL L5. ANTEROLISTESIS GRADO I DE L3. DISCO PATÍA DEGENERATIVA MULTINIVEL, DE PREDOMINIO EN L2-L3, L3-L4 Y L4-L5, CON HERNIAS DISCALES DESCRITAS Y CAMBIOS ARTRÓSCICOS FACETARIOS ASOCIADOS, QUE CONDICIONAN ESTENOSIS DE LOS FORÁMENES DE CONJUNCIÓN Y ESTENOSIS DEL CANAL RAQUÍDEO, CON COMPRESIÓN DEL SACO TECAL Y DE LAS RAÍCES DE LA COLA DE CABALLO.
- EKG: TAQUICARIDA SUPRAVENTRICULAR FC165 LPM
- 20/3/21.: ECOTT: REOMEDALACIÓN CONCENTRICA DE VI CON FEVI 55% FUNCIÓN DIASTOLICA NORMAL SIN INCREMENTO EN PRESIONES DE LLENADO. VENTRICULO DE RECHO NORMAL. INSUFICIENCIA TRICUSPIDEA Y MITRAL LEVE, AORTICA TRAZAS DE INSUFICIENCIA. BAJA PROBABILIDAD DE HTP PSAP 37 MMHG. NO MASAS NO TROMBOS.

24/03/2021:

ECOGRAFÍA CERVICAL

CONCLUSIÓN:

GRAN MASA SÓLIDA DEL CUELLO, NO CARACTERIZABLE ADECUADAMENTE EN ESTE ESTUDIO.

QUISTES COLOIDES TIROIDEOS.

NÓDULO ESPONGIFORME DEL LÓBULO TIROIDEO DERECHO

CLINICA COLSANITAS S.A.
CLINICA INFANTIL SANTA MARIA DEL LAGO
HISTORIA CLÍNICA No.: 35507355

PÁGINA 71 DE 108

DATOS DEL PACIENTE

NOMBRES Y APELLIDOS: ROSMIRA PEDROZO AMARIS

IDENTIFICACIÓN: CC-35507355

GÉNERO: FEMENINO EDAD: 67 AÑOS 10 MESES 26 DÍAS

RELIGIÓN:

GRUPO SANGUÍNEO:

DATOS ADMINISTRATIVOS

ADMISIÓN: H 2021 3104

FECHA Y HORA DE ADMISIÓN: 19/03/2021 21:54

ENTIDAD: EPS SANITAS S.A.S

UBICACIÓN: NOVENO PISO - CAMA 908 9P

▶ ANÁLISIS

PACIENTE EN LA SÉPTIMA DÉCADA DE LA VIDA CON ANTECEDENTE DE GRAN MASA EN CUELLO, EN SEGUIMIENTO AMBULATORIO MULTIDISCIPLINAR, SEGÚN FAMILIAR NO CANDIDATA A INTERVENCIÓN QUIRÚRGICA Y POSIBLE PAN DE RADIOTERAPIA. INGRESÓ POR COMPLICACIÓN DERIVADA DE APLICACIÓN DE AINES, CON CHOQUE ANAFILÁCTICO, Y COMPLICACIONES EN UCI YA RESUELTAS. EN EL MOMENTO SE ENCUENTRA EN ADECUADA CONDICIÓN CLÍNICA, HA TOLERADO RETIRO PROGRESIVO DE FLUJO DE OXÍGENO, NO SE EVIDENCIA SECUELAS NEUROLÓGICAS. SE TOMO TOMOGRAFÍA PARA CARACTERIZACIÓN DE POSIBLE EDEMA PULMONAR SIN EVIDENCIA DEL MISMO, CON DERRAME PLEURAL BILATERAL ESCASO LAMINAR. ESTÁ AÚN PENDIENTE CONCEPTO DE NEUROCIRUGÍA DE DISCOPATÍA DADOS SÍNTOMAS QUE MOTIVARON INGRESÓ. EN EL MOMENTO DOLOR CONTROLADO. SE INDICA AJUSTE DE DIURÉTICO A VÍA ORAL. POR BUENA EVOLUCIÓN CLÍNICA SE EVALUARÁ POSIBILIDAD DE EGRESO EN LA TARDE DE ACUERDO A POSIBILIDAD DE RETIRO DE OXÍGENO Y VALORACIÓN POR NEUROCIRUGÍA. DEBE CONTINUAR ANTICOAGULACIÓN CON DALTEPARINA. FAMILIAR REFIERE TIENE PENDIENTE CONTROL EL DÍA 31/03/2021 CON ONCOLOGÍA PARA CONTINUAR MANEJO. REVALORIZACIÓN EN LA TARDE PARA DEFINIR EGRESO.

▶ PLAN DE MANEJO:

REVALORACION EN LA TARDE

¿SE EXPLICÓ EL PLAN DE MANEJO AL PACIENTE Y A SUS FAMILIARES, ASEGURÁNDOSE EL ENTENDIMIENTO DE ESTE? SI

PROFESIONAL: PABLO GUILLERMO HERNANDEZ ALMONACID

REGISTRO: 1007430317

ESPECIALIDAD: MEDICINA INTERNA

EVOLUCION

FECHA Y HORA: 25/03/2021 13:51

▶ DIAGNÓSTICOS

DIAGNÓSTICO	TIPO DE DIAGNÓSTICO	CATEGORÍA	ESTADO
M54.5 LUMBAGO NO ESPECIFICADO	IMPRESION DIAGNOSTICA	PRINCIPAL	ACTIVO

▶ SUBJETIVO

NOTA INGRES GERAITRIA DR CARDENAS

▶ OBJETIVO

TENSIÓN ARTERIAL: **100/65** mmHg
FRECUENCIA RESPIRATORIA: **19** POR MINUTO
TEMPERATURA: **36.8** °C
PESO: Kg. TALLA: M
I.M.C:

FRECUENCIA CARDIACA: **109** POR MINUTO
SATURACIÓN DE OXIGENO: **91,00** %
ESCALA DE DOLOR: **0/10**
ESTADO DE CONCIENCIA: **ALERTA**

CLINICA COLSANITAS S.A.
CLINICA INFANTIL SANTA MARIA DEL LAGO
HISTORIA CLÍNICA No.: 35507355

PÁGINA 72 DE 108

DATOS DEL PACIENTE

NOMBRES Y APELLIDOS: ROSMIRA PEDROZO AMARIS

IDENTIFICACIÓN: CC-35507355

GÉNERO: FEMENINO **EDAD:** 67 AÑOS 10 MESES 26 DÍAS

RELIGIÓN:

GRUPO SANGUÍNEO:

DATOS ADMINISTRATIVOS

ADMISIÓN: H 2021 3104

FECHA Y HORA DE ADMISIÓN: 19/03/2021 21:54

ENTIDAD: EPS SANITAS S.A.S

UBICACIÓN: NOVENO PISO - CAMA 908 9P

PACIENTE FEMENINO DE 67 AÑOS CON DIAGNÓSTICOS:

1. ESTADO POSTREANIMACIÓN DE 3 MINUTOS POR CHOQUE ANAFILACTICO A DICLOFENACO 19/03/21
2. NEUMOTORAX DERECHO POSTPUNCION RESUELTO
3. POP TORACOSTOMIA DRENAJE CERRADO DERECHO
4. DISCOPATIA DEGENERATIVA MULTINIVEL (D-L3 L3-L4 L4-L5) CON HERNIAS DICALES
5. ESTENOSIS DEL CANAL RAQUIDEO Y FORAMENES DE CONJUNCION + L1-L2 L2-L3 L3-L4 L4-L5
6. COMPRESION DEL SACO TECAL Y DE LAS RAICES DE LA COLA DE CABALLO
7. MASA SOLIDA DE 12X10X10 CM EN HEMICUELLO IZQUIERDO.
- 7.1 TROMBOSIS DE VENAS YUGULARES Y CAROTIDA INTERNA INTRACRANEAL
- 7.2 DISFAGIA OROFARINGEA MODERADA A SEVERA
8. ANEMIA FERROPENICA %TRANSFERRINA 19%
9. HEPATOMEGALIA EN ESTUDIO - TROMBOSIS VENOSA PORTAL?

NATURAL ALEUPAR PROCEDENTE: DE BOGOTÁ, VIVE: CON HIJA, OCUPACIÓN ANTERIOR: OFICIOS VARIOS NO PENSIONADA EN EL MOMENTO ACOMPAÑADA: DE HIJA

ÍNDICE DE COMORBILIDAD DE CHARLSON MODIFICADO : 4 ALTO

-CRITERIOS PARA PERFIL 3 PRE FRÁGIL FUNCIONAL

CON ALTERACIÓN DE 1 DE 5 DOMINIOS, SEGÚN ESCALA DE FRAIL. POR FATIGABILIDADX HACE 1 AÑO

-YESAVAGE 4 /5.

-BARTHEL MODIFICADO 95

-FAC 4/5.

-LAWTON 7/8

-MINIMENTAL: 30/30

MEDIDAS DE EVALUACIÓN BASADAS EN LA EJECUCIÓN:

NO VORABLES

SÍNDROMES GERIÁTRICOS:

-DEPRESIÓN

-INCONTINENCIA DE ACCIDNETES URINARIOS

RIESGO ALTO:

-DE CAÍDAS.

-DE DECLIVE FUNCIONAL.

-DE DELIRIUM.

-DE REACCIÓN ADVERSA A MEDICAMENTOS.

-DE ÚLCERAS POR PRESIÓN

CLINICA COLSANITAS S.A.
CLINICA INFANTIL SANTA MARIA DEL LAGO
HISTORIA CLÍNICA No.: 35507355

PÁGINA 73 DE 108

DATOS DEL PACIENTE

NOMBRES Y APELLIDOS: ROSMIRA PEDROZO AMARIS

IDENTIFICACIÓN:CC-35507355

GÉNERO: FEMENINO **EDAD:** 67 AÑOS 10 MESES 26 DÍAS

RELIGIÓN:

GRUPO SANGUÍNEO:

DATOS ADMINISTRATIVOS

ADMISIÓN: H 2021 3104

FECHA Y HORA DE ADMISIÓN: 19/03/2021 21:54

ENTIDAD: EPS SANITAS S.A.S

UBICACIÓN: NOVENO PISO - CAMA 908 9P

ANÁLISIS

PAICNETE DE 67 AÑOS CN MULTIPLES COMORBILIDADES CON INGRESO HOPSITALARIO POR DOLOR LUMBAR, CON FUCINALIDAD PREVIA CONSERVADA, CON PREFRAGILIDAD DE 1 DOMINIO POR FATIGBILIDAD ESDE HACE 1 AÑO, CON DUELO NO RESUELTO DESDE HACE 5 AÑOS POR PERDID DE HIJO CON DEPRESION SECUNDARIOA, SE SUGIERE VALORACION MPOR PSICOLOGIA Y PSIQUIATRIA, PACINETE CON DFACTORES DE RIESGO PARA PROGRESIOND E FRAGILIDAD DADOS POR ALTERACION E VELOCIDAD DE MARCHA, EN PROCESO E PATOLOGIA ONCOLOGICA CONTROLDA, SE ONSIDERA POR FUCIONALIDA PACINETE ON INDICACION DE ESCLAONAMEITNO DIANGOTOCO YBTERAPEUTICO, NO EXISTENCIA E VOLUNTADES ANTICIPADAS ESCALONAMEITNO DIANGOTCO YTERAPEUTICO

PLAN DE MANEJO:

SE SUGIOERE VALORAICON POR PSIQUIATRIA Y PICOLOGIA POR DEPRESION NO TRATADA INTERVENCIÓN POR:

-TERAPIA FÍSICA PARA EVITAR DESACONDICIONAMIENTO

-TERAPIA OCUPACIONAL CON OBJETIVOS DE ESTÍMULO COGNITIVO, PREVENCIÓN DE DELIRIUM, PREVENCON DE CAIDAS Y FAVORECER AUTOASISTENCIA

¿SE EXPLICÓ EL PLAN DE MANEJO AL PACIENTE Y A SUS FAMILIARES, ASEGURÁNDOSE EL ENTENDIMIENTO DE ESTE? SI

PROFESIONAL: JENNY PAOLA RODRIGUEZ ANGEL

REGISTRO: 1016050738

ESPECIALIDAD: MEDICINA GENERAL GERIATRIA

INTERCONSULTA

FECHA Y HORA: 25/03/2021 15:48

(119010003) (890484) PSIQUIATRIA INTERCONSULTA

DIAGNÓSTICOS

DIAGNÓSTICO	TIPO DE DIAGNÓSTICO	CATEGORÍA	ESTADO
M54.5 LUMBAGO NO ESPECIFICADO	IMPRESION DIAGNOSTICA	PRINCIPAL	ACTIVO
Z63.4 PROBLEMAS RELACIONADOS CON LA DESAPARICION O MUERTE DE UN MIEMBRO DE LA FAMILIA	CONFIRMADO NUEVO	RELACIONADO	ACTIVO

CLINICA COLSANITAS S.A.
CLINICA INFANTIL SANTA MARIA DEL LAGO
HISTORIA CLÍNICA No.: 35507355

PÁGINA 74 DE 108

DATOS DEL PACIENTE

NOMBRES Y APELLIDOS: ROSMIRA PEDROZO AMARIS

IDENTIFICACIÓN:CC-35507355

GÉNERO: FEMENINO **EDAD:** 67 AÑOS 10 MESES 26 DÍAS **RELIGIÓN:** **GRUPO SANGUÍNEO:**

DATOS ADMINISTRATIVOS

ADMISIÓN: H 2021 3104

FECHA Y HORA DE ADMISIÓN: 19/03/2021 21:54

ENTIDAD: EPS SANITAS S.A.S

UBICACIÓN: NOVENO PISO - CAMA 908 9P

▶ **INTERCONSULTA**

EDAD 67 AÑOS, NACIO EN VALLEDUPAR, VIVE CON HIJAS, ESTADO CIVIL VIUDA, ESCOLARIDAD PRIMARIA.
INFORMANTE PACIENTE E HIJA (YAMILE)

MOTIVO DE CONSULTA : PACIENTE REFIERE. " A VECES ME PONGO TRISTE POR MI HIJO"

ENFERMEDAD ACTUAL: PACIENTE REFIERE CUADRO DE 3 MESES DE EVOLUCION CARACTERIZADO POR ANIMO TRISTE INTERMITENTE , LLANTO OCASIONAL, IDEAS DE MINUSVALIA, SOLEDAD DESESPERANZA, MUERTE SIN IDEAS DE SUICIDIO ESTRUCTURADAS, COMO FACTOR DESENCADENANTE REFIERE MUERTE DE HIJO EN NOVIEMBRE DE 2020 .

▶ **SUBJETIVO**

" ES QUE ME HACE FALTA MI HIJO, ME SIENTO SOLA, A VECES ME DA POR PENSAR EN LANZARME A UN CARRO Y MORIRIME PERO ME DA MIEDO"

▶ **OBJETIVO**

TENSIÓN ARTERIAL:**110/70** mmHg

FRECUENCIA CARDIACA: **78** POR MINUTO

FRECUENCIA RESPIRATORIA: **18** POR MINUTO

SATURACIÓN DE OXIGENO: **92,00** %

TEMPERATURA: **37.6** °C

ESCALA DE DOLOR: **0/10**

PESO: Kg. TALLA: M

ESTADO DE CONCIENCIA: **ALERTA**

I.M.C:

ALERTA, ORIENTADA, EULALICA, EUPROSEXICA, AFECTO MODULADO, PENSAMIENTO LOGICO, COHERENTE SIN IDEAS DELIRANTES SIN IDEAS DE SUICIDIO, CON IDEAS DE MINUSVALIA, SOLEDAD DESESPERANZA, SENSOPERCEPCION SIN ACTITUD ALUCINATORIA, JUICIO CONSERVADO, INTROSPECCION ADECUADA

▶ **INTERPRETACIÓN PARACLÍNICOS**

NO

▶ **ANÁLISIS**

PACIENTE CON TRASTORNO DE ADAPTACION ASOCIADO A ELEMENTOS DE DUEO, EN EL MOMENTO NO REQUIERE MANEJO FARMACOLOGICO , NO REQUIERE HOSPITALIZACION EN UNIDAD DE SLAUD MENTAL SE BENEFICIA DE PSICOTERAPIA , SE HACE INTERVENCION DE APOYO EN CONJUNTO CO N PSICOLOGIA, SE CIERRA IC .

▶ **PLAN DE MANEJO:**

PSICOTERAPIA DE APOYO

SE CIERRA IC POR PSIQUIATRIA

¿SE EXPLICÓ EL PLAN DE MANEJO AL PACIENTE Y A SUS FAMILIARES, ASEGURÁNDOSE EL ENTENDIMIENTO DE ESTE? SI

¿DESEA CERRAR INTERCONSULTA? SI

CLINICA COLSANITAS S.A.
CLINICA INFANTIL SANTA MARIA DEL LAGO
HISTORIA CLÍNICA No.: 35507355

PÁGINA 75 DE 108

DATOS DEL PACIENTE

NOMBRES Y APELLIDOS: ROSMIRA PEDROZO AMARIS

IDENTIFICACIÓN:CC-35507355

GÉNERO: FEMENINO **EDAD:** 67 AÑOS 10 MESES 26 DÍAS

RELIGIÓN:

GRUPO SANGUÍNEO:

DATOS ADMINISTRATIVOS

ADMISIÓN: H 2021 3104

FECHA Y HORA DE ADMISIÓN: 19/03/2021 21:54

ENTIDAD: EPS SANITAS S.A.S

UBICACIÓN: NOVENO PISO - CAMA 908 9P

PROFESIONAL: JOSE ALEJANDRO RODRIGUEZ POSADA

REGISTRO: 79733929

ESPECIALIDAD: PSIQUIATRIA

INTERCONSULTA

FECHA Y HORA: 25/03/2021 16:06

(607010088) (890408) INTERCONSULTA POR PSICOLOGÍA

DIAGNÓSTICOS

DIAGNÓSTICO	TIPO DE DIAGNÓSTICO	CATEGORÍA	ESTADO
M54.5 LUMBAGO NO ESPECIFICADO	IMPRESION DIAGNOSTICA	PRINCIPAL	ACTIVO
Z63.4 PROBLEMAS RELACIONADOS CON LA DESAPARICION O MUERTE DE UN MIEMBRO DE LA FAMILIA	CONFIRMADO NUEVO	RELACIONADO	ACTIVO

INTERCONSULTA

SALUD MENTAL. PSICOLOGÍA

SUBJETIVO

SE REALIZA VALORACIÓN INICIAL POR PSICOLOGÍA CON LA PACIENTE QUIEN SE ENCONTRABA EN COMPAÑÍA DE SU HIJA

OBJETIVO

CLINICA COLSANITAS S.A.
CLINICA INFANTIL SANTA MARIA DEL LAGO
HISTORIA CLÍNICA No.: 35507355

PÁGINA 76 DE 108

DATOS DEL PACIENTE

NOMBRES Y APELLIDOS: ROSMIRA PEDROZO AMARIS

IDENTIFICACIÓN: CC-35507355

GÉNERO: FEMENINO **EDAD:** 67 AÑOS 10 MESES 26 DÍAS

RELIGIÓN:

GRUPO SANGUÍNEO:

DATOS ADMINISTRATIVOS

ADMISIÓN: H 2021 3104

FECHA Y HORA DE ADMISIÓN: 19/03/2021 21:54

ENTIDAD: EPS SANITAS S.A.S

UBICACIÓN: NOVENO PISO - CAMA 908 9P

PACIENTE DE 67 AÑOS NATURAL Y PROCEDENTE DE VALLEDUPAR RESIDENTE EN BOGOTÁ - ESTADO CIVIL: VIUDA
HACE 5 AÑOS - OCUPACIÓN: HOGAR

EXAMEN MENTAL: ESTABLECE CONTACTO VERBAL Y VISUAL DE MANERA ESPONTÁNEA, ARREGLO Y ASEO PERSONAL ACORDE CON EDAD CRONOLÓGICA Y CONTEXTO HOSPITALARIO, ACTITUD DE COOPERACIÓN. ALERTA, ORIENTADA EN TRES ESFERAS, EUPROSEXIA, AFECTO MODULADO DE TONO TRISTE, EULALIA, IDEAS PREVLANETES SOBRE DUELOS NO RESUELTOS. SIN ALTERACIONES EVIDENTES EN SENSOPERCEPCIÓN, MEMORIA, CONDUCTA ALIMENTARIA. JUICIO PRESENTE, INTROSPECCIÓN ACEPTABLE Y PROSPECCIÓN INCIERTA. SIN CONDUCTAS DE AUTOLESIÓN O HETEROLESIÓN.

COMPOSICIÓN FAMILIAR: SISTEMA FAMILIAR CONFORMADO POR HIJAS (5 HIJAS), NIETOS Y BISNIETOS. PACIENTE RESIDE EN CASA FAMILIAR, EN EL PRIMER PISO CONVIVE CON UNA HIJA, DOS NIETOS (17 Y 5 AÑOS) Y EN EL TERCER PISO UNA DE LAS NIETAS CON UN BISNIETO. SE ESTABLECEN RELACIONES FAMILIARES CERCANAS. FAMILIARES BRINDAN CUIDADOS INSTRUMENTALES Y AFECTIVOS.

ÁREAS DE AJUSTE: SE RECONOCE COMO PRINCIPAL FACTOR DE ESTRÉS PROCESO DE DUELO NO RESUELTO POR LO QUE ACTUALMENTE SE ENCUENTA EN SEGUIMIENTO POR PSICOLOGÍA

ANTECEDENTES PERSONALES Y/O FAMILIARES DE ENFERMEDAD MENTAL: PACIENTE EN SEGUIMIENTO AMBULATORIO POR PSICOLOGÍA DESDE ESTE AÑO
ANTECEDENTES PERSONALES Y/O FAMILIARES DE CONSUMO DE SPA: NIEGA

ANÁLISIS

PACIENTE DE 67 AÑOS DE EDAD CON DIAGNÓSTICOS ANOTADOS EN HISTORIA CLÍNICA. PACIENTE QUIEN PRESENTA CUADRO CLÍNICO RELACIONADO CON SENTIMIENTOS DE TRISTEZA OCASIONALES, SENTIMIENTOS DE SOLEDAD, AISLAMIENTO E IRRITABILIDAD, IDEAS PREVALENTES SOBRE SU HIJO, LLANTO OCASIONAL E IDEAS DE MUERTE EN SITUACIONES QUE RECUERDA A SU HIJO. SE IDENTIFICA CUADRO CLINICO ASOCIADO CON PROCESO DE DUELO NO RESUELTO, LA PACIENTE MENCIONA LOS SENTIMIENTOS DE TRISTEZA SE PRESENTA DE MANERA ESPORÁDICA Y REALIZA ACTIVIDADES DE LA VIDA COTIDIANA, EN ESPECIAL, BUSCA PASAR TIEMPO CON SU BISNIETO CN QUIEN MANTIENE RELACIÓN CERCANA. SE PRESENTA ESTRATEGIAS DE AFRONTAMIENTO CENTRADAS EN EL APOYO FAMILIAR.

PLAN DE MANEJO:

SE REALIZA VALORACIÓN INICIAL
SE DA PASO A LA EXPRESIÓN EMOCIONAL
SE VALIDAN Y NORMALIZAN ESTADOS EMOCIONALES
SE ORIENTA SOBRE PROCESO DE DUELO Y RITUALES DE DESPEDIDA QUE FAVORECEN PROCESO DE DUELO
SE ORIENTA SOBRE SIGNOS DE ALARMA DE MALESTAR EMOCIONAL
SE ORIENTA SOBRE ACTIVACIÓN CONDUCTUAL
SE REFUERZA IMPORTANCIA DE SEGUIMIENTO AMBULATORIO POR PSICOLOGÍA QUE INICIAN EN ESTE AÑO
SE CIERRA INTERCONSULTA, SI LA PACIENTE CONTINÚA HOSPITALIZACIÓN SE REALIZARÍA SEGUIMIENTO EN CASO DE CONTAR CON PRONTO EGRESO LA PACIENTE DEBE CONTINUAR CON SEGUIMIENTO AMBULATORIO POR PSICOLOGÍA

¿SE EXPLICÓ EL PLAN DE MANEJO AL PACIENTE Y A SUS FAMILIARES, ASEGURÁNDOSE EL ENTENDIMIENTO DE ESTE? SI

¿DESEA CERRAR INTERCONSULTA? SI

CLINICA COLSANITAS S.A.
CLINICA INFANTIL SANTA MARIA DEL LAGO
HISTORIA CLÍNICA No.: 35507355

PÁGINA 77 DE 108

DATOS DEL PACIENTE

NOMBRES Y APELLIDOS: ROSMIRA PEDROZO AMARIS

IDENTIFICACIÓN: CC-35507355

GÉNERO: FEMENINO EDAD: 67 AÑOS 10 MESES 26 DÍAS

RELIGIÓN:

GRUPO SANGUÍNEO:

DATOS ADMINISTRATIVOS

ADMISIÓN: H 2021 3104

FECHA Y HORA DE ADMISIÓN: 19/03/2021 21:54

ENTIDAD: EPS SANITAS S.A.S

UBICACIÓN: NOVENO PISO - CAMA 908 9P

PROFESIONAL: MARTHA LUCIA TIRVIÑO LUENGAS

REGISTRO: 1019115124

ESPECIALIDAD: PSICOLOGIA

INTERCONSULTA

FECHA Y HORA: 25/03/2021 17:29

DIAGNÓSTICOS

DIAGNÓSTICO	TIPO DE DIAGNÓSTICO	CATEGORÍA	ESTADO
M54.5 LUMBAGO NO ESPECIFICADO	IMPRESION DIAGNOSTICA	PRINCIPAL	ACTIVO
Z63.4 PROBLEMAS RELACIONADOS CON LA DESAPARICION O MUERTE DE UN MIEMBRO DE LA FAMILIA	CONFIRMADO NUEVO	RELACIONADO	ACTIVO

SUBJETIVO

*9***SE VALORA PACIENTE CON ELEMENTOS DE PROTECCIÓN PERSONAL TENIENDO EN CUENTA LAVADO DE MANOS EN 5 MOMENTOS***
NOTA REVALORACIÓN TARDE

OBJETIVO

TENSIÓN ARTERIAL: **112/71** mmHg

FRECUENCIA RESPIRATORIA: **20** POR MINUTO

TEMPERATURA: **37.6** °C

PESO: Kg. TALLA: M

I.M.C:

FRECUENCIA CARDIACA: **112** POR MINUTO

SATURACIÓN DE OXIGENO: **90,00** %

ESCALA DE DOLOR: **1/10**

ESTADO DE CONCIENCIA: **ALERTA**

PACIENTE FEMENINO DE 67 AÑOS CON DIAGNÓSTICOS:

1. ESTADO POSTREANIMACIÓN DE 3 MINUTOS POR CHOQUE ANAFILACTICO A DICLOFENACO 19/03/21

2. NEUMOTORAX DERECHO POSTPUNCION RESUELTO

3. POP TORACOSTOMIA DRENAJE CERRADO DERECHO

4. DISCOPATIA DEGENERATIVA MULTINIVEL (2-L3 L3-L4 L4-L5) CON HERNIAS DICALES

5. ESTENOSIS DEL CANAL RAQUIDEO Y FORAMENES DE CONJUNCION + L1-L2 L2-L3 L3-L4 L4-L5

6. COMPRESION DEL SACO TECAL Y DE LAS RAICES DE LA COLA DE CABALLO

7. MASA SOLIDA DE 12X10X10 CM EN HEMICUELLO IZQUIERDO.

7.1 TROMBOSIS DE VENAS YUGULARES Y CAROTIDA INTERNA INTRACRANEAL

7.2 DISFAGIA OROFARINGEA MODERADA A SEVERA

8. ANEMIA FERROPENICA %TRANSFERRINA 19%

9. HEPATOMEGALIA EN ESTUDIO - TROMBOSIS VENOSA PORTAL?

S/ EN COMPAÑIA DE FAMILIAR, REFIERE VERLA SOMNOLIETNA, EN LA NOCHE INSMONIO SIN DX URIANRIOS NI GASTRONTSTIANLES APARENTMENTEN, SIN LESIONES EN PIEL, SIN TOS, SIN DOLOR TÓRACICO

CLINICA COLSANITAS S.A.
CLINICA INFANTIL SANTA MARIA DEL LAGO
HISTORIA CLÍNICA No.: 35507355

PÁGINA 78 DE 108

DATOS DEL PACIENTE

NOMBRES Y APELLIDOS: ROSMIRA PEDROZO AMARIS

IDENTIFICACIÓN: CC-35507355

GÉNERO: FEMENINO **EDAD:** 67 AÑOS 10 MESES 26 DÍAS

RELIGIÓN:

GRUPO SANGUÍNEO:

DATOS ADMINISTRATIVOS

ADMISIÓN: H 2021 3104

FECHA Y HORA DE ADMISIÓN: 19/03/2021 21:54

ENTIDAD: EPS SANITAS S.A.S

UBICACIÓN: NOVENO PISO - CAMA 908 9P

▶ INTERPRETACIÓN PARACLÍNICOS

AL EXAMEN FÍSICO EN ACEPTABLE ESTADO GENERAL, SIN SIGNOS DE DIFICULTAD RESPIRATORIA
CONJUNTIVAS HIPOCROMICAS ESCLERAS ANICTERICAS MUCOSA ORAL HUMEDA BOCIO TIROIDEO GRANDE DE
PREDOMINIO LATERAL IZQUIERDO
RSCS RITMICOS NO SOPLOS RSRS DISMINUIDOS BIBASALES SIN AGREGADOS
ABDOMEN CON ABDOMEN PANIUCLO ADIPOSO, DEPRESIBLE NO DOLOROSO A LA PALPACION
HEPATOMEGALIA DE APROX 2 CM BAJORE BORDE COSTAL OCN REFLUJO HEPATUYUGULAR
EXTREMIDADES EUTROFICAS SIMETRICAS SIN EDEMA PULSOS SIMETRICOS LLENADO CAPILAR 3 SS
NEUROLOGICO SOMNOLIENTA, ORIENTADA, SIGUE ORDENES SENCILLAS, MOVILIZADA 4 EXTREMIDADES,
SENSIBILIDAD CONSERVADA

▶ ANÁLISIS

INGRESÓ POR COMPLICACIÓN DERIVADA DE APLICACIÓN DE AINES, CON CHOQUE
ANAFILACTICO, Y COMPLICACIONES EN UCI YA RESUELTAS. EN EL MOMENTO SE ENCUENTRA EN ADECUADA
CONDICIÓN CLÍNICA, HA TOLERADO RETIRO PROGRESIVO DE FLUJO DE OXÍGENO, NO SE EVIDENCIA SECUELAS
NEUROLÓGICAS. SE TOMO TOMOGRAFÍA PARA CARACTERIZACIÓN DE POSIBLE EDEMA PULMONAR SIN
EVIDENCIA DEL MISMO, CON DERRAME PLEURAL BILATERAL ESCASO LAMINAR. ESTÁ AÚN PENDIENTE
CONCEPTO
DE NEUROCIRUGÍA DE DISCO PATÍA DADOS SÍNTOMAS QUE MOTIVARON INGRESÓ. EN EL MOMENTO DOLOR
CONTROLADO. EL DÍA DE HOY MEDICINA INTERNA INDICA DE ACUERDO A TOLERANCIA A DESTETE DE OXÍGENO

HABÍA POSIBILIDAD DE EGRESO SIN EMBARGO AL EXAMEN FÍSICO PACIENTE CON REQUERIMIENTO DE
OXÍGENO A 0,24% CON SATURACIONES LIMÍTROFES
POR LO ANTERIOR SE INICIA TRÁMITE DE OXÍGENO DOMICILIARIO, SE ENVÍA A CORREO DE GESTIÓN.
POR OTRO LADO POR HALLAZGOS DE DISCO PATÍAS SE SOLICITÓ VALORACIÓN POR NEUROCIRUGÍA LA CUAL
AÚN SE ENCUENTRA PENDIENTE.
CONTINUAMOS MANEJO MÉDICO INSTAURADO

▶ PLAN DE MANEJO:

SE EXPLICA A PACIENTE Y FAMILIAR QUIENES REFIEREN ENTENDER Y ACEPTAR

¿SE EXPLICÓ EL PLAN DE MANEJO AL PACIENTE Y A SUS FAMILIARES, ASEGURÁNDOSE EL ENTENDIMIENTO DE ESTE? SI

¿DESEA CERRAR INTERCONSULTA?

PROFESIONAL: NICOLE ALEJANDRA PINZON NARIÑO

REGISTRO: 1032480600

ESPECIALIDAD: MEDICINA GENERAL

EVOLUCION

FECHA Y HORA: 25/03/2021 18:01

▶ DIAGNÓSTICOS

DIAGNÓSTICO	TIPO DE DIAGNÓSTICO	CATEGORÍA	ESTADO
M54.5 LUMBAGO NO ESPECIFICADO	IMPRESION DIAGNOSTICA	PRINCIPAL	ACTIVO

CLINICA COLSANITAS S.A.
CLINICA INFANTIL SANTA MARIA DEL LAGO
HISTORIA CLÍNICA No.: 35507355

PÁGINA 79 DE 108

DATOS DEL PACIENTE

NOMBRES Y APELLIDOS: ROSMIRA PEDROZO AMARIS

IDENTIFICACIÓN:CC-35507355

GÉNERO: FEMENINO **EDAD:** 67 AÑOS 10 MESES 26 DÍAS

RELIGIÓN:

GRUPO SANGUÍNEO:

DATOS ADMINISTRATIVOS

ADMISIÓN: H 2021 3104

FECHA Y HORA DE ADMISIÓN: 19/03/2021 21:54

ENTIDAD: EPS SANITAS S.A.S

UBICACIÓN: NOVENO PISO - CAMA 908 9P

Z63.4 PROBLEMAS RELACIONADOS CON LA
DESAPARICION O MUERTE DE UN MIEMBRO DE
LA FAMILIA

CONFIRMADO NUEVO RELACIONADO ACTIVO

▶ OBJETIVO

PACIENTE DE 67 AÑOS EDAD CON DIAGNOSTICOS ANOTADOS EN HISTORIA CLINICA , ESTABLE, ACOMPAÑADO DE MADRE,QUIEN PRESENTA DEFICIENCIA MODERADA EN ESTRUCTURA Y FUNCION DEL SISTEMA RESPIRATORIO RELACIONADAS CON LA VENTILACIÓN/PERFUSIÓN Y OXIGENACIÓN PRESENTA LIMITACION MODERADA EN ACTIVIDADES SOCIALES Y DE ALIMENTACION, LIMITANDOLA PARCIALMENTE POR LA ESTANCIA HOSPITALARIA EN LAS ACTIVIDADES DE PARTICIPACION FAMILIAR Y SOCIAL
PACIENTE SIN SIGNOS DE DIFICULTAD RESPIRATORIA, CON SOPORTE DE OXIGENO DE BAJO FLUJO POR CANULA NASAL A 1 LITRO POR MINUTO, CON FC: 85X', SATURACION DE OXIGENO:95%. PATRON RESPIRATORIO DIAFRAGMATICO, RITMO RESPIRATORIO REGULAR, SIMETRIA TORACICA AL MOVIMIENTO, A LA AUSCULTACION RUIDOS RESPIRATORIOS CONSERVADOS

▶ ANÁLISIS

TERAPIA FISICA

DOLOR NIEGA

SE REALIZA ACOMODACION Y AJUSTES POSTURALES, EJERCICIOS Y APROXIMACIONES ARTICULARES EJERCICIOS DE BOMBEO DISTAL EN EXTREMIDADES , ESTIMULACION TACTIL Y PROPIOCEPTIVA EN MIEMBROS INFERIORES , Y ESTIRAMIENTOS EN INVERSORES Y EVERSORES DE PIE 10 REPETICIONES , FINALIZA SIN COMPLICACION , USUARIA BAJO MEDIDAS DE SEGURIDAD Y PROTECCION

▶ PLAN DE MANEJO:

16+15 NGRESO A LA UNIDAD DEL PACIENTE, CON PREVIO LAVADO DE MANOS Y COLOCACION DE ELEMENTOS DE PROTECCION PERSONAL COMO (MONOGAFAS MASCARILLA N95 CARETA , BATAS GUANTES)PREVIO CONSENTIMIENTO DEL PACIENTE EXPLICANDO POSIBLES RIESGOS Y BENEFICIOS DE LA INTERVENCION QUIEN REFIERE ENTENDER Y ACEPTAR, SE REALIZAN EJERCICIOS DE EXPANSION TORACICA Y RESPIRATORIOS CON MIEMBROS SUPERIORES EN PATRON LINEAL Y DIAGONAL 2 SERIES DE 10 REPETICIONES CADA UNO,Y REDIRECCIONAMIENTO CON INCENTIVO INSPIRATORIO MOVILIZA EFECTIVAMENTE 600 CC 3 SERIES DE 10 REPETICIONES CON INTERVALOS DE DESCANSO SE DAN INDICACIONES DE CONTINUIDAD A HORARIO FINALIZA PROCEDIMIENTO SIN COMPLICACION, , USUARIO BAJO MEDIDAS DE PROTECCION SEGURIDAD

¿SE EXPLICÓ EL PLAN DE MANEJO AL PACIENTE Y A SUS FAMILIARES, ASEGURÁNDOSE EL ENTENDIMIENTO DE ESTE? SI

PROFESIONAL: EDITH NATALIA CHACON PLAZAS

REGISTRO: 1026256840

ESPECIALIDAD: FISIOTERAPEUTA

INTERCONSULTA

FECHA Y HORA: 26/03/2021 11:43

▶ DIAGNÓSTICOS

CLINICA COLSANITAS S.A.
CLINICA INFANTIL SANTA MARIA DEL LAGO
HISTORIA CLÍNICA No.: 35507355

PÁGINA 80 DE 108

DATOS DEL PACIENTE

NOMBRES Y APELLIDOS: ROSMIRA PEDROZO AMARIS

IDENTIFICACIÓN:CC-35507355

GÉNERO: FEMENINO **EDAD:** 67 AÑOS 10 MESES 26 DÍAS

RELIGIÓN:

GRUPO SANGUÍNEO:

DATOS ADMINISTRATIVOS

ADMISIÓN: H 2021 3104

FECHA Y HORA DE ADMISIÓN: 19/03/2021 21:54

ENTIDAD: EPS SANITAS S.A.S

UBICACIÓN: NOVENO PISO - CAMA 908 9P

DIAGNÓSTICO	TIPO DE DIAGNÓSTICO	CATEGORÍA	ESTADO
M54.5 LUMBAGO NO ESPECIFICADO	IMPRESION DIAGNOSTICA	PRINCIPAL	ACTIVO
Z63.4 PROBLEMAS RELACIONADOS CON LA DESAPARICION O MUERTE DE UN MIEMBRO DE LA FAMILIA	CONFIRMADO NUEVO	RELACIONADO	ACTIVO

SUBJETIVO

EVOLUCIÓN DIARIA MD GENERAL - MEDICINA INTERNA, DR HERNANDEZ

*** SE REALIZA VALORACIÓN CON ELEMENTOS DE PROTECCIÓN PERSONAL INDICADOS POR INSTITUCIÓN ***
LAVADO DE MANOS EN LOS 5 MOMENTOS, SEGÚN INDICACIONES DE OMS ***

PACIENTE EN COMPAÑÍA DE FAMILIAR, REFIERE SENTIRSE BIEN, ACEPTANDO Y TOLERANDO VIA ORAL, DIURESIS Y DEPOSICIONES POSITIVAS DE CARACTERISTICAS USUALES, NIEGA DISNEA, NIEGA DOLOR LUMBAR, NIEGA OTROS SINTOMAS ASOCIADOS.

OBJETIVO

TENSIÓN ARTERIAL:**98/58** mmHg
FRECUENCIA RESPIRATORIA: **18** POR MINUTO
TEMPERATURA: **36.2** °C
PESO: Kg. TALLA: M
I.M.C:

FRECUENCIA CARDIACA: **101** POR MINUTO
SATURACIÓN DE OXIGENO: **93,00** %
ESCALA DE DOLOR: **0/10**
ESTADO DE CONCIENCIA: **ALERTA**

CLINICA COLSANITAS S.A.
CLINICA INFANTIL SANTA MARIA DEL LAGO
HISTORIA CLÍNICA No.: 35507355

PÁGINA 81 DE 108

DATOS DEL PACIENTE

NOMBRES Y APELLIDOS: ROSMIRA PEDROZO AMARIS

IDENTIFICACIÓN: CC-35507355

GÉNERO: FEMENINO **EDAD:** 67 AÑOS 10 MESES 26 DÍAS

RELIGIÓN:

GRUPO SANGUÍNEO:

DATOS ADMINISTRATIVOS

ADMISIÓN: H 2021 3104

FECHA Y HORA DE ADMISIÓN: 19/03/2021 21:54

ENTIDAD: EPS SANITAS S.A.S

UBICACIÓN: NOVENO PISO - CAMA 908 9P

PACIENTE FEMENINO DE 67 AÑOS CON DIAGNÓSTICOS:

1. ESTADO POSTREANIMACIÓN DE 3 MINUTOS POR CHOQUE ANAFILACTICO A DICLOFENACO 19/03/21
2. NEUMOTORAX DERECHO POSTPUNCION RESUELTO
3. POP TORACOSTOMIA DRENAJE CERRADO DERECHO
4. DISCOPATIA DEGENERATIVA MULTINIVEL (D-L3 L3-L4 L4-L5) CON HERNIAS DICALES
5. ESTENOSIS DEL CANAL RAQUIDEO Y FORAMENES DE CONJUNCION + L1-L2 L2-L3 L3-L4 L4-L5
6. COMPRESION DEL SACO TECAL Y DE LAS RAICES DE LA COLA DE CABALLO
7. MASA SOLIDA DE 12X10X10 CM EN HEMICUELLO IZQUIERDO.
- 7.1 TROMBOSIS DE VENAS YUGULARES Y CAROTIDA INTERNA INTRACRANEAL
- 7.2 DISFAGIA OROFARINGEA MODERADA A SEVERA
8. ANEMIA FERROPENICA %TRANSFERRINA 19%
9. HEPATOMEGALIA EN ESTUDIO - TROMBOSIS VENOSA PORTAL?

AL EXAMEN FISICO EN ACEPTABLE ESTADO GENERAL, SIN SIGNOS DE DIFICULTAD RESPIRATORIA
CONJUNTIVAS HIPOCROMICAS ESCLERAS ANICTERICAS MUCOSA ORAL HUMEDA BOCIO TIROIDEO GRANDE DE
PREDOMINIO LATERAL IZQUIERDO

RSCS RITMICOS NO SOPLOS RSRs DISMINUIDOS BIBASALES SIN AGREGADOS

ABDOMEN CON ABDOMEN PANIUCLO ADIPOSO, DEPRESIBLE NO DOLOROSO A LA PALPACION

HEPATOMEGALIA DE APROX 2 CM BAJORE BORDE COSTAL CON REFLUJO HEPATYUGULAR

EXTREMIDADES EUTROFICAS SIMETRICAS SIN EDEMA PULSOS SIMETRICOS LLENADO CAPILAR 3 SS

NEUROLOGICO SOMNOLIENTA, ORIENTADA, SIGUE ORDENES SENCILLAS, MOVILIZA 4 EXTREMIDADES,

SENSIBILIDAD CONSERVADA

CLINICA COLSANITAS S.A.
CLINICA INFANTIL SANTA MARIA DEL LAGO
HISTORIA CLÍNICA No.: 35507355

PÁGINA 82 DE 108

DATOS DEL PACIENTE

NOMBRES Y APELLIDOS: ROSMIRA PEDROZO AMARIS

IDENTIFICACIÓN: CC-35507355

GÉNERO: FEMENINO **EDAD:** 67 AÑOS 10 MESES 26 DÍAS

RELIGIÓN:

GRUPO SANGUÍNEO:

DATOS ADMINISTRATIVOS

ADMISIÓN: H 2021 3104

FECHA Y HORA DE ADMISIÓN: 19/03/2021 21:54

ENTIDAD: EPS SANITAS S.A.S

UBICACIÓN: NOVENO PISO - CAMA 908 9P

▶ INTERPRETACIÓN PARACLÍNICOS

- 24/3/21 PCR 179.35 ASAT 5.1 ALAT 7.1 BT 0.3 BD 0.28 BI 0.02 HEMOGRAM ALEUCOS 10410 NT 7360 LT 2320

HGB 7.9 HCTO 25.7% MCHC 26.4 RDW 20.7 PLT 272000 SANGRE OCULTA NEGATIVO

- 23/3/21 CR 0.6 BUN 10.6 POTASIO 3.34 SODIO 144 LEUCOCITOS 14600 NEUTROS 12100 LINFOS 1480 HB 7.45

HCT 24.7 VCM 86.4 RDW 20.7

- 22/03/21 GLICEMIA 120.9

- 20/03/21 PCR 173.1 UROCULTIVO: NEGATIVO A LAS 48 HORAS.

* IMÁGENES:

- ECOGRAFÍA ABDOMINAL: HEPATOMEGALIA, DILATACIÓN DE LAS VENAS HEPÁTICAS Y EDEMA DE LAS PAREDES DE

LA VESÍCULA BILIAR QUE SUGIEREN CONGESTIÓN VENOSA PASIVA, A CORRELACIONAR.

RIÑÓN DERECHO HIPERECOGÉNICO PROBABLEMENTE POR NEFROPATÍA. VEJIGA CONTRAÍDA CON BALÓN DE Sonda. ÓRGANOS PÉLVICOS NO VALORABLES.

- 19/03/21 RESONANCIA MAGNÉTICA DE COLUMNA: MORFOLOGÍA SACRA DEL CUERPO VERTEBRAL L5.

ANTEROLISTESIS GRADO I DE L3. DISCO PATÍA DEGENERATIVA MULTINIVEL, DE PREDOMINIO EN L2-L3, L3-L4 Y L4-L5, CON HERNIAS DISCALES DESCRITAS Y CAMBIOS ARTRÓSCICOS FACETARIOS ASOCIADOS, QUE

CONDICIONAN ESTENOSIS DE LOS FORÁMENES DE CONJUNCIÓN Y ESTENOSIS DEL CANAL RAQUÍDEO, CON COMPRESIÓN DEL SACO TECAL Y DE LAS RAÍCES DE LA COLA DE CABALLO.

- EKG: TAQUICARIDA SUPRAVENTRICULAR FC 165 LPM

- 20/3/21.: ECOT: REOMEDALACIÓN CONCÉNTRICA DE VI CON FEVI 55% FUNCIÓN DIASTOLICA NORMAL SIN INCREMENTO EN PRESIONES DE LLENADO. VENTRÍCULO DERECHO NORMAL. INSUFICIENCIA TRICUSPIDEA Y MITRAL LEVE, AORTICA TRAZAS DE INSUFICIENCIA. BAJA PROBABILIDAD DE HTP PSAP 37 MMHG. NO MASAS NO TROMBOS.

24/03/2021:

ECOGRAFÍA CERVICAL

CONCLUSIÓN:

GRAN MASA SÓLIDA DEL CUELLO, NO CARACTERIZABLE ADECUADAMENTE EN ESTE ESTUDIO.

QUISTES COLOIDES TIROIDEOS.

NÓDULO ESPONGIFORME DEL LÓBULO TIROIDEO DERECHO

▶ ANÁLISIS

PACIENTE FEMENINA DE 67 AÑOS DE EDAD CON ANTECEDENTE DE GRAN MASA EN CUELLO, EN SEGUIMIENTO AMBULATORIO MULTIDISCIPLINAR, SEGÚN FAMILIAR NO CANDIDATA A INTERVENCIÓN QUIRÚRGICA Y POSIBLE PLAN DE RADIOTERAPIA INGRESO POR DOLOR LUMBAR CON POSTERIOR CHOQUE ANAFILÁCTICO POR

APLICACIÓN DE AINES Y COMPLICACIONES QUE REQUIRIERON MANEJO EN UCI CON IORT Y SOPORTE

VASOPRESOR, YA RESUELTO. EN EL MOMENTO CLÍNICA Y HEMODINÁMICAMENTE ESTABLE, SIN SIGNOS CLÍNICOS,

CON REQUERIMIENTO DE OXÍGENO SUPLEMENTARIO CON OXÍMETRIAS EN METAS. EL DÍA DE HOY VALORADA

POR NEUROCIRUGÍA POR HALLAZGO EN RMN DE CANAL LUMBAR ESTRECHO, QUIENES CONSIDERAN PACIENTE

NO REQUIERE MANEJO INTRAHOSPITALARIO POR SU SERVICIO E INDICAN SEGUIMIENTO AMBULATORIO. EN EL

MOMENTO PACIENTE CON DOLOR LUMBAR CONTROLADO. POR EVOLUCIÓN CLÍNICA SATISFACTORIA SE DECIDE

EGRESO HOSPITALARIO CON ANTICOAGULACIÓN CRÓNICA, MANEJO ANTIDIURÉTICO, CONTROL CON

ONCOLOGÍA PROGRAMADO EL 31/03/2021. ECOGRAFÍA DE MANGUITO ROTADOR AMBULATORIO POR

LIMITACIÓN PARA LA ABDUCCIÓN DE HOMBRO IZQUIERDO REFERIDA POR LA PACIENTE Y TERAPIA FÍSICA

AMBULATORIA. SE EXPLICA A PACIENTE Y FAMILIAR CLARAMENTE CONDUCTA QUIENES REFIEREN ENTENDER Y

ACEPTAR.

CLINICA COLSANITAS S.A.
CLINICA INFANTIL SANTA MARIA DEL LAGO
HISTORIA CLÍNICA No.: 35507355

PÁGINA 83 DE 108

DATOS DEL PACIENTE

NOMBRES Y APELLIDOS: ROSMIRA PEDROZO AMARIS

IDENTIFICACIÓN:CC-35507355

GÉNERO: FEMENINO **EDAD:** 67 AÑOS 10 MESES 26 DÍAS

RELIGIÓN:

GRUPO SANGUÍNEO:

DATOS ADMINISTRATIVOS

ADMISIÓN: H 2021 3104

FECHA Y HORA DE ADMISIÓN: 19/03/2021 21:54

ENTIDAD: EPS SANITAS S.A.S

UBICACIÓN: NOVENO PISO - CAMA 908 9P

PLAN DE MANEJO:

EGRESO
OXIGENO DOMICILIARIO
CONCILIACION MEDICAMENTOSA
ECOGRAFIA MANGUITO ROTADOR
TERAPIA FISICA
SEGUIMIENTO AMBULATORIO CON NEUROCIRUGIA

¿SE EXPLICÓ EL PLAN DE MANEJO AL PACIENTE Y A SUS FAMILIARES, ASEGURÁNDOSE EL ENTENDIMIENTO DE ESTE? SI

¿DESEA CERRAR INTERCONSULTA?

PROFESIONAL: DANIELLA CANTOR NIETO

REGISTRO: 1015443033

ESPECIALIDAD: MEDICINA GENERAL

INTERCONSULTA

FECHA Y HORA: 26/03/2021 12:10

DIAGNÓSTICOS

DIAGNÓSTICO	TIPO DE DIAGNÓSTICO	CATEGORÍA	ESTADO
M54.5 LUMBAGO NO ESPECIFICADO	IMPRESION DIAGNOSTICA	PRINCIPAL	ACTIVO
Z63.4 PROBLEMAS RELACIONADOS CON LA DESAPARICION O MUERTE DE UN MIEMBRO DE LA FAMILIA	CONFIRMADO NUEVO	RELACIONADO	ACTIVO

INTERCONSULTA

NEUROCX

PACIENTE DE 67 AÑOS DE EDAD QUIEN INGRESA POR CUADRO DE DOLOR LUMBAR IRRADIADO A MMIIS, ASOCIADO A PARESTESIAS Y DISESTESIAS, EN EL SERVICIO DE URGENCIAS APLICAN AINES DONDE REALIZA SHOCK ANAFILACTICO CON POSTERIOR PARO CARDIORESPIRATORIO, EN EL MOMENTO EN MANEJO DE COMORBILIDADES POR PARTE DE MEDICINA INTERNA QUIENES SOLICITAN VALORACION POR HALLAZGOS EN RNM DE CLS

SUBJETIVO

REFIERE MEJORIA DE DOLOR LUMBAR, NO PARESIAS, NO ALTERACION DE ESFINTERES

OBJETIVO

CLINICA COLSANITAS S.A.
CLINICA INFANTIL SANTA MARIA DEL LAGO
HISTORIA CLÍNICA No.: 35507355

PÁGINA 84 DE 108

DATOS DEL PACIENTE

NOMBRES Y APELLIDOS: ROSMIRA PEDROZO AMARIS

IDENTIFICACIÓN:CC-35507355

GÉNERO: FEMENINO **EDAD:** 67 AÑOS 10 MESES 26 DÍAS

RELIGIÓN:

GRUPO SANGUÍNEO:

DATOS ADMINISTRATIVOS

ADMISIÓN: H 2021 3104

FECHA Y HORA DE ADMISIÓN: 19/03/2021 21:54

ENTIDAD: EPS SANITAS S.A.S

UBICACIÓN: NOVENO PISO - CAMA 908 9P

TENSIÓN ARTERIAL:**130/80** mmHg

FRECUENCIA CARDIACA: **78** POR MINUTO

FRECUENCIA RESPIRATORIA: **19** POR MINUTO

SATURACIÓN DE OXIGENO: **95,00** %

TEMPERATURA: **36.2** °C

ESCALA DE DOLOR: **3/10**

PESO: Kg. TALLA: M

ESTADO DE CONCIENCIA: **ALERTA**

I.M.C:

CONCIENTE, ALERTA, GLASGOW 15

PINRAL, 3MM DE DIAMETRO

PARES CONSERVADOS

FUERZA Y SENSIBILIDAD CONSERVADA EN MMIIS

NO HAY SX DE IRRITACION RADICULAR

MASA EN CUELLO

▶ **INTERPRETACIÓN PARACLÍNICOS**

RNM DE CLS ANTEROLISTESIS GRADO I DE L3.

DISCOPATÍA DEGENERATIVA MULTINIVEL, DE PREDOMINIO EN D-L3, L3-L4 Y L4-L5, CON HERNIAS DISCALES DESCRITAS Y CAMBIOS ARTRÓSICOS FACETARIOS ASOCIADOS, QUE CONDICIONAN ESTENOSIS DE LOS FORÁMENES DE CONJUNCIÓN Y ESTENOSIS DEL CANAL RAQUÍDEO

▶ **ANÁLISIS**

PACIENTE ESTABLE, CON CUADRO DE CANAL LUMBAR ESTRECHO, CON CLAUDICACION NEUROLOGICA, CON HALLAZGOS IMAGENOLOGICOS DESCRITOS, EN EL MOMENTO POR NEUROCX SE CONSIDERA DEBE REALIZAR COMPENSACION DE PATOLOGIAS DE BASE, CONTROL AMBULATORIO POR NEUROCX PARA MIRAR EVOLUCION DE DOLOR Y SEGUN CONDUCTAS SE DEFINIRA MANEJOS ADICIONALES, VALORACION AMBULATORIO POR CLINICA DE DOLOR
SE CIERRA IC

▶ **PLAN DE MANEJO:**

VER ANALISIS

¿SE EXPLICÓ EL PLAN DE MANEJO AL PACIENTE Y A SUS FAMILIARES, ASEGURÁNDOSE EL ENTENDIMIENTO DE ESTE? SI

¿DESEA CERRAR INTERCONSULTA? SI

PROFESIONAL: JOHN ALEXANDER DIAZ MEDINA

REGISTRO: 1032386721

ESPECIALIDAD: NEUROCIRUGIA

EVOLUCION

FECHA Y HORA: 26/03/2021 14:26

▶ **DIAGNÓSTICOS**

DIAGNÓSTICO	TIPO DE DIAGNÓSTICO	CATEGORÍA	ESTADO
M54.5 LUMBAGO NO ESPECIFICADO	IMPRESION DIAGNOSTICA	PRINCIPAL	ACTIVO

CLINICA COLSANITAS S.A.
CLINICA INFANTIL SANTA MARIA DEL LAGO
HISTORIA CLÍNICA No.: 35507355

PÁGINA 85 DE 108

DATOS DEL PACIENTE

NOMBRES Y APELLIDOS: ROSMIRA PEDROZO AMARIS

IDENTIFICACIÓN:CC-35507355

GÉNERO: FEMENINO **EDAD:** 67 AÑOS 10 MESES 26 DÍAS **RELIGIÓN:** **GRUPO SANGUÍNEO:**

DATOS ADMINISTRATIVOS

ADMISIÓN: H 2021 3104

FECHA Y HORA DE ADMISIÓN: 19/03/2021 21:54

ENTIDAD: EPS SANITAS S.A.S

UBICACIÓN: NOVENO PISO - CAMA 908 9P

Z63.4 PROBLEMAS RELACIONADOS CON LA CONFIRMADO NUEVO RELACIONADO ACTIVO
DESAPARICION O MUERTE DE UN MIEMBRO DE
LA FAMILIA

▶ **SUBJETIVO**

FONOAUDILOGÍA 08:20 HRS

ENCUENTRO A PACIENTE EN SILLA, ALERTA, BUENAS CONDICIONES GENERALES.

▶ **OBJETIVO**

PREVIA EXPLICACIÓN DE RIESGOS Y BENEFICIOS DE PROCEDIMIENTO, CONSENTIMIENTO DE PACIENTE. SE INICIA INTERVENCIÓN CON EJECUCIONES OROMOTORAS A TRAVÉS DE EJERCICIOS PRÁCTICOS EN DÓNDE SE BUSCA DESEMPEÑO OROLINGUAL CON RESPUESTA EN PROTRUSION OROLINGUAL, EN DÓNDE SE PERCIBE EN PACIENTE MOVILIZACIÓN CONCORDE A FUNCIONES ORALES, TOLERANDO RESPUESTAS DE EFECTIVIDAD. SE REALIZA POSTERIORMENTE, FUNCION DE MOVILIZACION MUSCULAR, GENERANDO RESPUESTAS Y DOMINANCIA OROMOTORA, SE LOGRA INGESTA SEGURA DE 100% DE FRUTA PICADA CON ADECUADO POSICIONAMIENTO DE CABEZA PARA DISMINUIR RIESGOS DE ASPIRACION. SE DEJA A PACIENTE EN CONDICIONES ADECUADAS

▶ **ANÁLISIS**

PACIENTE QUIEN LOGRA INGESTA DE FRUTA PICADA CON MOVILIZACION CEFÁLICA A LATERALES.-

▶ **PLAN DE MANEJO:**

PACIENTE QUIEN CONTINUA 1 TERAPIA DE FONOAUDILOGÍA AL DÍA. DIETA FASE 3, PROTEINA MOLIDA.

¿SE EXPLICÓ EL PLAN DE MANEJO AL PACIENTE Y A SUS FAMILIARES, ASEGURÁNDOSE EL ENTENDIMIENTO DE ESTE? SI

PROFESIONAL: LAURA CAMILA GARCIA PINEDA

REGISTRO: 1013665774

ESPECIALIDAD: FONOAUDIOLOGIA (TERAPIA DEL LENGUAJE)

CLINICA COLSANITAS S.A.
CLINICA INFANTIL SANTA MARIA DEL LAGO
HISTORIA CLÍNICA No.: 35507355

PÁGINA 86 DE 108

DATOS DEL PACIENTE

NOMBRES Y APELLIDOS: ROSMIRA PEDROZO AMARIS

IDENTIFICACIÓN: CC-35507355

GÉNERO: FEMENINO **EDAD:** 67 AÑOS 10 MESES 26 DÍAS

RELIGIÓN:

GRUPO SANGUÍNEO:

DATOS ADMINISTRATIVOS

ADMISIÓN: H 2021 3104

FECHA Y HORA DE ADMISIÓN: 19/03/2021 21:54

ENTIDAD: EPS SANITAS S.A.S

UBICACIÓN: NOVENO PISO - CAMA 908 9P

DESCRIPCIÓN QUIRÚRGICA

FECHA: 20/03/2021 03:50

PROCEDIMIENTOS

TIPO CIRUGÍA	PROCEDIMIENTO
LIMPIA/CONTAMINADA	304062020 - (340401) TORACOSTOMIA CERRADA PARA DRENAJE - ASEPSIA Y ANTISEPSIA CON PACIENTE BAJO SEDOANALGESIA SE REALIZA INCISIÓN A NIVEL DE 5TO ESPACIO INTERCOSTAL CON LÍNEA AXILAR MEDIA DERECHA, DISECCIÓN POR PLANOS HASTA INGRESO A CAVIDAD CON IDENTIFICACIÓN DE HALLAZGOS, DISECCION ROMA, SE INTRODUCE TUBO DE TÓRAX 28FR, SE FIJA CON VICRYL 2.0, SE CONECTA A TRAMPA, NO COMPLICACIONES

EQUIPO MÉDICO

REGISTRO MÉDICO	PROFESIONAL	ESPECIALIDAD
0	PROFESIONAL SIN	SIN
1020783142	GLORIA STELLA FLOREZ DURAN	CIRUGIA GENERAL
1032447357	PABLO CAMILO GUTIERREZ ARIAS	CIRUGIA GENERAL

DIAGNÓSTICOS DE INGRESO O PREQUIRÚRGICO

DIAGNÓSTICO	TIPO DE DIAGNÓSTICO	CATEGORÍA
Z63.4 - PROBLEMAS RELACIONADOS CON LA DESAPARICION O MUERTE DE UN MIEMBRO DE LA FAMILIA	CONFIRMADO NUEVO	ASOCIADO
M54.5 - LUMBAGO NO ESPECIFICADO	IMPRESION DIAGNOSTICA	PRINCIPAL

DIAGNÓSTICOS EGRESO O POSQUIRÚRGICO

DIAGNÓSTICO	TIPO DE DIAGNÓSTICO	CATEGORÍA	ESTADO
Z63.4 - PROBLEMAS RELACIONADOS CON LA DESAPARICION O MUERTE DE UN MIEMBRO DE LA FAMILIA	CONFIRMADO NUEVO	ASOCIADO	ACTIVO
M54.5 - LUMBAGO NO ESPECIFICADO	IMPRESION DIAGNOSTICA	PRINCIPAL	ACTIVO

INICIO DE LA CIRUGÍA: 20/03/2021 03:50

FIN DE LA CIRUGÍA: 20/03/2021 04:00

TIEMPO QUIRÚRGICO: 0 Horas 10 Minutos

CONTEO: COMPLETO

SANGRADO: 5

TEJIDOS ENVIADOS A PATOLOGÍA: NO

HALLAZGOS QUIRÚRGICOS
NEUMOTORAX DERECHO

COMPLICACIONES
NO

ÓRDENES MÉDICAS INTRAHOSPITALARIAS

NÚMERO DE ORDEN: 475180 **FECHA:** 19/03/2021 16:04

CLINICA COLSANITAS S.A.
CLINICA INFANTIL SANTA MARIA DEL LAGO
HISTORIA CLÍNICA No.: 35507355

PÁGINA 87 DE 108

DATOS DEL PACIENTE

NOMBRES Y APELLIDOS: ROSMIRA PEDROZO AMARIS

IDENTIFICACIÓN: CC-35507355

GÉNERO: FEMENINO **EDAD:** 67 AÑOS 10 MESES 26 DÍAS

RELIGIÓN:

GRUPO SANGUÍNEO:

DATOS ADMINISTRATIVOS

ADMISIÓN: H 2021 3104

FECHA Y HORA DE ADMISIÓN: 19/03/2021 21:54

ENTIDAD: EPS SANITAS S.A.S

UBICACIÓN: NOVENO PISO - CAMA 908 9P

DIETAS

DIETA	RESTRICCIÓN HIDRICA	OBSERVACIONES	ESTADO
NADA VIA ORAL			INICIAR

AISLAMIENTOS

TIPO AISLAMIENTO	MEDIDAS	ESTADO
-NO REQUIERE AISLAMIENTO		INICIAR

MEDICAMENTOS

ORDEN	DESCRIPCIÓN	PRESCRIPCIÓN	CÓDIGO MIPRES	ESTADO
47518001	DICLOFENACO 75MG/3ML(25MG/ML) SOL INY	75 MG INTRAVENOSA DOSIS ÚNICA		SUSPENDER

PROFESIONAL: MARIA PAULA CAMPOS CARRILLO.

REGISTRO MÉDICO: 1020810658.

ESPECIALIDAD: MEDICINA GENERAL .

NÚMERO DE ORDEN: 475359 **FECHA:** 19/03/2021 22:00

MEDICAMENTOS

ORDEN	DESCRIPCIÓN	PRESCRIPCIÓN	CÓDIGO MIPRES	ESTADO
47535901	MIDAZOLAM 50MG/10ML SOL INY	3 MG/H INTRAVENOSA INFUSIÓN CONTINUA DURANTE: 12.00 HORAS		INICIAR
47535902	MIDAZOLAM 5MG/5ML SOL INY AMP X 5ML	3 MG INTRAVENOSA DOSIS ÚNICA		SUSPENDER

PROFESIONAL: DIEGO ALEXANDER CAMARGO VARGAS.

REGISTRO MÉDICO: 1018473009.

ESPECIALIDAD: MEDICINA GENERAL .

NÚMERO DE ORDEN: 475417 **FECHA:** 20/03/2021 01:26

DIETAS

DIETA	RESTRICCIÓN HIDRICA	OBSERVACIONES	ESTADO
NADA VIA ORAL			CONTINUAR

AISLAMIENTOS

TIPO AISLAMIENTO	MEDIDAS	ESTADO
-NO REQUIERE AISLAMIENTO		CONTINUAR

CLINICA COLSANITAS S.A.
CLINICA INFANTIL SANTA MARIA DEL LAGO
HISTORIA CLÍNICA No.: 35507355

DATOS DEL PACIENTE

NOMBRES Y APELLIDOS: ROSMIRA PEDROZO AMARIS

IDENTIFICACIÓN: CC-35507355

GÉNERO: FEMENINO **EDAD:** 67 AÑOS 10 MESES 26 DÍAS

RELIGIÓN:

GRUPO SANGUÍNEO:

DATOS ADMINISTRATIVOS

ADMISIÓN: H 2021 3104

FECHA Y HORA DE ADMISIÓN: 19/03/2021 21:54

ENTIDAD: EPS SANITAS S.A.S

UBICACIÓN: NOVENO PISO - CAMA 908 9P

MEDICAMENTOS

ORDEN	DESCRIPCIÓN	PRESCRIPCIÓN	CÓDIGO MIPRES	ESTADO
47541705	ENOXAPARINA SODICA 60MG/0.6ML (100MG/ML) SOL INY CAJ X 2JERPREL X 0.6ML	50 MG SUBCUTÁNEA CADA 12 HORAS		INICIAR
47541702	FENTANILO CITRATO 0.5MG/10ML (0.05MG/ML) SOL INY	100 MCG/H INTRAVENOSA DOSIS ÚNICA		INICIAR
47541707	LACTATO DE RINGER (SOLUCION HA MULTIPLES COMPONENTES) SOL INY BOL X 500ML	100 ML/H INTRAVENOSA INFUSIÓN CONTINUA DURANTE: 24.00 HORAS		INICIAR
47541703	MIDAZOLAM 50MG/10ML SOL INY	1 MCG/KG/MIN INTRAVENOSA INFUSIÓN CONTINUA DURANTE: 24.00 HORAS		INICIAR
47541706	NOREPINEFRINA 4MG/4ML SOL INY	0.50 MCG/KG/MIN INTRAVENOSA INFUSIÓN CONTINUA DURANTE: 24.00 HORAS		INICIAR
47541704	OMEPRAZOL 40MG POLV INY	40 MG INTRAVENOSA CADA 24 HORAS		INICIAR
47541701	PROPOFOL 200MG/20ML(1%) EMUL INY VIAL X 20ML	100 MG/H INTRAVENOSA INFUSIÓN CONTINUA DURANTE: 24.00 HORAS		INICIAR

PROCEDIMIENTOS

PROCEDIMIENTO	OBSERVACIONES	CANTIDAD	CÓDIGO MIPRES
(881231) ECOCARDIOGRAMA MODO M BIDIMENSIONAL		1	
903839 GASES ARTERIALES O VENOSOS	ARTERIOVENOSOS	2	
ANTIGENO COVID-19 (SARS COV-2 AG) - PRUEBA RAPIDA		1	
COLORO		1	
CREATININA EN SUERO		1	
CUADRO HEMATICO SIN VSG		1	
DETECCION DE COVID-19 POR PCR (2019-NCOV)		1	ERROR SISPRO
ECOGRAFÍA DOPPLER DE VASOS DEL CUELLO		1	
NITROGENO UREICO EN SUERO BUN		1	
POTASIO EN SUERO		1	
SODIO EN SUERO		1	

CLINICA COLSANITAS S.A.
CLINICA INFANTIL SANTA MARIA DEL LAGO
HISTORIA CLÍNICA No.: 35507355

PÁGINA 89 DE 108

DATOS DEL PACIENTE

NOMBRES Y APELLIDOS: ROSMIRA PEDROZO AMARIS

IDENTIFICACIÓN: CC-35507355

GÉNERO: FEMENINO EDAD: 67 AÑOS 10 MESES 26 DÍAS

RELIGIÓN:

GRUPO SANGUÍNEO:

DATOS ADMINISTRATIVOS

ADMISIÓN: H 2021 3104

FECHA Y HORA DE ADMISIÓN: 19/03/2021 21:54

ENTIDAD: EPS SANITAS S.A.S

UBICACIÓN: NOVENO PISO - CAMA 908 9P

TROPONINA T		1	
-------------	--	---	--

DIAGNÓSTICO: M54.5 - LUMBAGO NO ESPECIFICADO,

PROFESIONAL: ALEJANDRO ARANGO PEREA.

REGISTRO MÉDICO: 16288451.

ESPECIALIDAD: MEDICINA GENERAL .

NÚMERO DE ORDEN: 475431 FECHA: 20/03/2021 01:53

▶ PROCEDIMIENTOS

PROCEDIMIENTO	OBSERVACIONES	CANTIDAD	CÓDIGO MIPRES
TROPONINA T ALTA SENSIBILIDAD		1	

DIAGNÓSTICO: M54.5 - LUMBAGO NO ESPECIFICADO,

PROFESIONAL: ALEJANDRO ARANGO PEREA.

REGISTRO MÉDICO: 16288451.

ESPECIALIDAD: MEDICINA GENERAL .

NÚMERO DE ORDEN: 475441 FECHA: 20/03/2021 02:52

▶ PROCEDIMIENTOS

PROCEDIMIENTO	OBSERVACIONES	CANTIDAD	CÓDIGO MIPRES
PORTATILES PARA ESTUDIOS RX SIMPLES (HABITACIONES.U.C.I.R.N CIR.MENOR AGREGAR VR		1	
RADIOGRAFIA DE TORAX		1	

DIAGNÓSTICO: M54.5 - LUMBAGO NO ESPECIFICADO,

PROFESIONAL: ALEJANDRO ARANGO PEREA.

REGISTRO MÉDICO: 16288451.

ESPECIALIDAD: MEDICINA GENERAL .

NÚMERO DE ORDEN: 475444 FECHA: 20/03/2021 03:08

▶ PROCEDIMIENTOS

PROCEDIMIENTO	OBSERVACIONES	CANTIDAD	CÓDIGO MIPRES
PORTATILES PARA ESTUDIOS RX SIMPLES (HABITACIONES.U.C.I.R.N CIR.MENOR AGREGAR VR		1	
RADIOGRAFIA DE TORAX	REALZIAR POST COLOCACION DE TUBO DE TORAX	1	

CLINICA COLSANITAS S.A.
CLINICA INFANTIL SANTA MARIA DEL LAGO
HISTORIA CLÍNICA No.: 35507355

PÁGINA 90 DE 108

DATOS DEL PACIENTE

NOMBRES Y APELLIDOS: ROSMIRA PEDROZO AMARIS

IDENTIFICACIÓN: CC-35507355

GÉNERO: FEMENINO **EDAD:** 67 AÑOS 10 MESES 26 DÍAS

RELIGIÓN:

GRUPO SANGUÍNEO:

DATOS ADMINISTRATIVOS

ADMISIÓN: H 2021 3104

FECHA Y HORA DE ADMISIÓN: 19/03/2021 21:54

ENTIDAD: EPS SANITAS S.A.S

UBICACIÓN: NOVENO PISO - CAMA 908 9P

DIAGNÓSTICO: M54.5 - LUMBAGO NO ESPECIFICADO,

PROFESIONAL: ALEJANDRO ARANGO PEREA.

REGISTRO MÉDICO: 16288451.

ESPECIALIDAD: MEDICINA GENERAL .

NÚMERO DE ORDEN: 475453 **FECHA:** 20/03/2021 03:47

DIETAS

DIETA	RESTRICCIÓN HIDRICA	OBSERVACIONES	ESTADO
NADA VIA ORAL			CONTINUAR

AISLAMIENTOS

TIPO AISLAMIENTO	MEDIDAS	ESTADO
-NO REQUIERE AISLAMIENTO		CONTINUAR

MEDICAMENTOS

ORDEN	DESCRIPCIÓN	PRESCRIPCIÓN	CÓDIGO MIPRES	ESTADO
47545301	EPINEFRINA TARTRATO O CLORHIDRATO 1MG/ML SOL INY	2 AMPOLLA INTRAVENOSA CADA 24 HORAS REANIMACION		INICIAR
47545303	FENTANILO CITRATO 0.5MG/10ML (0.05MG/ML) SOL INY	6 AMPOLLA INTRAVENOSA CADA 24 HORAS		INICIAR
47545306	LACTATO DE RINGER (SOLUCION HA MULTIPLES COMPONENTES) SOL INY BOL X 500ML	500 ML INTRAVENOSA CADA 24 HORAS		INICIAR
47545305	LIDOCAINA CLORHIDRATO 2% JAL TUB X 30ML	30 ML URETRAL CADA 24 HORAS		INICIAR
47545304	NOREPINEFRINA 4MG/4ML SOL INY	4 AMPOLLA INTRAVENOSA CADA 24 HORAS		INICIAR
47545302	ROCURONIO BROMURO 10MG/ML SOL INY JERPREL X 2.5ML	1 AMPOLLA INTRAVENOSA CADA 24 HORAS		INICIAR

PROFESIONAL: FELIPE ALEJANDRO MUÑOZ ROSSI.

REGISTRO MÉDICO: 72292127.

ESPECIALIDAD: MEDICINA GENERAL .

NÚMERO DE ORDEN: 475473 **FECHA:** 20/03/2021 04:40

PROCEDIMIENTOS

PROCEDIMIENTO	OBSERVACIONES	CANTIDAD	CÓDIGO MIPRES
RADIOGRAFIA DE TORAX	.	1	

CLINICA COLSANITAS S.A.
CLINICA INFANTIL SANTA MARIA DEL LAGO
HISTORIA CLÍNICA No.: 35507355

PÁGINA 91 DE 108

DATOS DEL PACIENTE

NOMBRES Y APELLIDOS: ROSMIRA PEDROZO AMARIS

IDENTIFICACIÓN: CC-35507355

GÉNERO: FEMENINO EDAD: 67 AÑOS 10 MESES 26 DÍAS

RELIGIÓN:

GRUPO SANGUÍNEO:

DATOS ADMINISTRATIVOS

ADMISIÓN: H 2021 3104

FECHA Y HORA DE ADMISIÓN: 19/03/2021 21:54

ENTIDAD: EPS SANITAS S.A.S

UBICACIÓN: NOVENO PISO - CAMA 908 9P

RADIOGRAFIA PORTATIL AL ESTUDIO AGREGAR	.	1	
--	---	---	--

DIAGNÓSTICO: M54.5 - LUMBAGO NO ESPECIFICADO,

PROFESIONAL: PABLO CAMILO GUTIERREZ ARIAS

REGISTRO MÉDICO: 1032447357.

ESPECIALIDAD: CIRUGIA GENERAL .

NÚMERO DE ORDEN: 475474 FECHA: 20/03/2021 04:41

PROCEDIMIENTOS

PROCEDIMIENTO	OBSERVACIONES	CANTIDAD	CÓDIGO MIPRES
(340401) TORACOSTOMIA CERRADA PARA DRENAJE	.	1	

DIAGNÓSTICO: M54.5 - LUMBAGO NO ESPECIFICADO,

PROFESIONAL: PABLO CAMILO GUTIERREZ ARIAS

REGISTRO MÉDICO: 1032447357.

ESPECIALIDAD: CIRUGIA GENERAL .

NÚMERO DE ORDEN: 475678 FECHA: 20/03/2021 08:44

MEDICAMENTOS

ORDEN	DESCRIPCIÓN	PRESCRIPCIÓN	CÓDIGO MIPRES	ESTADO
47567801	EPINEFRINA TARTRATO O CLORHIDRATO 1MG/ML SOL INY	2 AMPOLLA INTRAVENOSA CADA 24 HORAS REANIMACION		SUSPENDER
47567804	FENTANILO CITRATO 0.5MG/10ML (0.05MG/ML) SOL INY	100 MCG/H INTRAVENOSA DOSIS ÚNICA		SUSPENDER
47567802	LIDOCAINA CLORHIDRATO 2% JAL TUB X 30ML	30 ML URETRAL CADA 24 HORAS		SUSPENDER
47567805	MIDAZOLAM 50MG/10ML SOL INY	3 MG/H INTRAVENOSA INFUSIÓN CONTINUA DURANTE: 12.00 HORAS		SUSPENDER
47567806	PIPERACILINA+TAZOBACTAM (4+0.5)GR POLV INY	4.50 G INTRAVENOSA CADA 24 HORAS INICIADO EMÍRICO 20/03/21		INICIAR
47567803	ROCURONIO BROMURO 10MG/ML SOL INY JERPREL X 2.5ML	1 AMPOLLA INTRAVENOSA CADA 24 HORAS		SUSPENDER

PROCEDIMIENTOS

CLINICA COLSANITAS S.A.
CLINICA INFANTIL SANTA MARIA DEL LAGO
HISTORIA CLÍNICA No.: 35507355

PÁGINA 92 DE 108

DATOS DEL PACIENTE

NOMBRES Y APELLIDOS: ROSMIRA PEDROZO AMARIS

IDENTIFICACIÓN: CC-35507355

GÉNERO: FEMENINO **EDAD:** 67 AÑOS 10 MESES 26 DÍAS

RELIGIÓN:

GRUPO SANGUÍNEO:

DATOS ADMINISTRATIVOS

ADMISIÓN: H 2021 3104

FECHA Y HORA DE ADMISIÓN: 19/03/2021 21:54

ENTIDAD: EPS SANITAS S.A.S

UBICACIÓN: NOVENO PISO - CAMA 908 9P

PROCEDIMIENTO	OBSERVACIONES	CANTIDAD	CÓDIGO MIPRES
907106 UROANALISIS-CITOQUIMICO DE ORINA- INCLUYE.QUIMICA POR CUALQUIER METODO Y SEDIMENTO		1	
GRAM DE ORINA		1	
HEMOCULTIVO NO. 1	SI FIEBRE	1	
HEMOCULTIVO NO. 2	SI FIEBRE	1	
HEMOCULTIVO NO. 3	SI FIEBRE	1	
UROCULTIVO.		1	

DIAGNÓSTICO: M54.5 - LUMBAGO NO ESPECIFICADO,

PROFESIONAL: DIEGO MAURICIO CUBILLOS APOLINAR.

REGISTRO MÉDICO: 11389486.

ESPECIALIDAD: INTENSIVISTA .

NÚMERO DE ORDEN: 475695 **FECHA:** 20/03/2021 08:56

PROCEDIMIENTOS

PROCEDIMIENTO	OBSERVACIONES	CANTIDAD	CÓDIGO MIPRES
ECOGRAFIA DE ABDOMEN TOTAL	PACIENTE CON CHOQUE DISTRIBUTIVO INTUBADA DE CAUSA POR ACLARAR, UROSEPSIS?, PIELONEFRITIS?	1	
ECOGRAFIA PORTATIL (AGREGAR AL ESTUDIO)	PACIENTE CON SEPSIS DE FOCO POR ACLARAR, UROSEPSIS?, PIELONEFRITIS?	1	

DIAGNÓSTICO: M54.5 - LUMBAGO NO ESPECIFICADO,

PROFESIONAL: DIEGO MAURICIO CUBILLOS APOLINAR.

REGISTRO MÉDICO: 11389486.

ESPECIALIDAD: INTENSIVISTA .

NÚMERO DE ORDEN: 475696 **FECHA:** 20/03/2021 08:57

PROCEDIMIENTOS

PROCEDIMIENTO	OBSERVACIONES	CANTIDAD	CÓDIGO MIPRES
ECOGRAFIA DE ABDOMEN TOTAL	CHOQUE DISTRIBUTIVO, SEPSIS, UROSEPSIS???	1	
ECOGRAFIA PORTATIL (AGREGAR AL ESTUDIO)	SEPSIS DE ORIGEN URINARIO???. CHOQUE. LUMBAGO	1	

DIAGNÓSTICO: M54.5 - LUMBAGO NO ESPECIFICADO,

CLINICA COLSANITAS S.A.
CLINICA INFANTIL SANTA MARIA DEL LAGO
HISTORIA CLÍNICA No.: 35507355

PÁGINA 93 DE 108

DATOS DEL PACIENTE

NOMBRES Y APELLIDOS: ROSMIRA PEDROZO AMARIS

IDENTIFICACIÓN: CC-35507355

GÉNERO: FEMENINO **EDAD:** 67 AÑOS 10 MESES 26 DÍAS

RELIGIÓN:

GRUPO SANGUÍNEO:

DATOS ADMINISTRATIVOS

ADMISIÓN: H 2021 3104

FECHA Y HORA DE ADMISIÓN: 19/03/2021 21:54

ENTIDAD: EPS SANITAS S.A.S

UBICACIÓN: NOVENO PISO - CAMA 908 9P

PROFESIONAL: DIEGO MAURICIO CUBILLOS APOLINAR.

REGISTRO MÉDICO: 11389486.

ESPECIALIDAD: INTENSIVISTA .

NÚMERO DE ORDEN: 475699 **FECHA:** 20/03/2021 08:59

MEDICAMENTOS

ORDEN	DESCRIPCIÓN	PRESCRIPCIÓN	CÓDIGO MIPRES	ESTADO
47569901	PIPERACILINA+TAZOBACTAM (4+0.5)GR POLV INY	4.50 G INTRAVENOSA CADA 24 HORAS INICIADO EMÍRICO 20/03/21		SUSPENDER
47569902	PIPERACILINA+TAZOBACTAM (4+0.5)GR POLV INY	4.50 G INTRAVENOSA CADA 6 HORAS INICIADO EMÍRICO 20/03/21		INICIAR

PROFESIONAL: DIEGO MAURICIO CUBILLOS APOLINAR.

REGISTRO MÉDICO: 11389486.

ESPECIALIDAD: INTENSIVISTA .

NÚMERO DE ORDEN: 475790 **FECHA:** 20/03/2021 10:24

MEDICAMENTOS

ORDEN	DESCRIPCIÓN	PRESCRIPCIÓN	CÓDIGO MIPRES	ESTADO
47579004	CEFAZOLINA 1GR POLV INY	1 G INTRAVENOSA CADA 8 HORAS INICIADO EMPÍRICAMENTE 20 DE MARZO.		INICIAR
47579003	HIDROCORTISONA SODIO SUCCINATO 100MG POLV INY	50 MG INTRAVENOSA CADA 8 HORAS		INICIAR
47579002	NOREPINEFRINA 4MG/4ML SOL INY	4 AMPOLLA INTRAVENOSA CADA 24 HORAS		SUSPENDER
47579001	PIPERACILINA+TAZOBACTAM (4+0.5)GR POLV INY	4.50 G INTRAVENOSA CADA 6 HORAS INICIADO EMÍRICO 20/03/21		SUSPENDER

PROFESIONAL: DIEGO MAURICIO CUBILLOS APOLINAR.

REGISTRO MÉDICO: 11389486.

ESPECIALIDAD: INTENSIVISTA .

NÚMERO DE ORDEN: 475795 **FECHA:** 20/03/2021 10:28

CLINICA COLSANITAS S.A.
CLINICA INFANTIL SANTA MARIA DEL LAGO
HISTORIA CLÍNICA No.: 35507355

PÁGINA 94 DE 108

DATOS DEL PACIENTE

NOMBRES Y APELLIDOS: ROSMIRA PEDROZO AMARIS

IDENTIFICACIÓN:CC-35507355

GÉNERO: FEMENINO **EDAD:** 67 AÑOS 10 MESES 26 DÍAS

RELIGIÓN:

GRUPO SANGUÍNEO:

DATOS ADMINISTRATIVOS

ADMISIÓN: H 2021 3104

FECHA Y HORA DE ADMISIÓN: 19/03/2021 21:54

ENTIDAD: EPS SANITAS S.A.S

UBICACIÓN: NOVENO PISO - CAMA 908 9P

PROCEDIMIENTOS

PROCEDIMIENTO	OBSERVACIONES	CANTIDAD	CÓDIGO MIPRES
CREATININA EN SUERO		1	
CUADRO HEMATICO CON VSG		1	
NITROGENO UREICO EN SUERO BUN		1	
POTASIO EN SUERO		1	
PROTEINA C REACTIVA PCR		1	

DIAGNÓSTICO: M54.5 - LUMBAGO NO ESPECIFICADO,

PROFESIONAL: DIEGO MAURICIO CUBILLOS APOLINAR.

REGISTRO MÉDICO: 11389486.

ESPECIALIDAD: INTENSIVISTA .

NÚMERO DE ORDEN: 476310 **FECHA:** 21/03/2021 01:47

DIETAS

DIETA	RESTRICCIÓN HIDRICA	OBSERVACIONES	ESTADO
NADA VIA ORAL			CONTINUAR

AISLAMIENTOS

TIPO AISLAMIENTO	MEDIDAS	ESTADO
-NO REQUIERE AISLAMIENTO		CONTINUAR

PROCEDIMIENTOS

PROCEDIMIENTO	OBSERVACIONES	CANTIDAD	CÓDIGO MIPRES
903839 GASES ARTERIALES O VENOSOS		1	
ACIDO LACTICO EN SANGRE		1	
CREATININA EN SUERO		1	
CUADRO HEMATICO CON VSG		1	
NITROGENO UREICO EN SUERO BUN		1	
POTASIO EN SUERO		1	
SODIO EN SUERO		1	

DIAGNÓSTICO: M54.5 - LUMBAGO NO ESPECIFICADO,

PROFESIONAL: DIEGO MAURICIO CUBILLOS APOLINAR.

REGISTRO MÉDICO: 11389486.

ESPECIALIDAD: INTENSIVISTA .

NÚMERO DE ORDEN: 476350 **FECHA:** 21/03/2021 05:14

CLINICA COLSANITAS S.A.
CLINICA INFANTIL SANTA MARIA DEL LAGO
HISTORIA CLÍNICA No.: 35507355

PÁGINA 95 DE 108

DATOS DEL PACIENTE

NOMBRES Y APELLIDOS: ROSMIRA PEDROZO AMARIS

IDENTIFICACIÓN: CC-35507355

GÉNERO: FEMENINO **EDAD:** 67 AÑOS 10 MESES 26 DÍAS

RELIGIÓN:

GRUPO SANGUÍNEO:

DATOS ADMINISTRATIVOS

ADMISIÓN: H 2021 3104

FECHA Y HORA DE ADMISIÓN: 19/03/2021 21:54

ENTIDAD: EPS SANITAS S.A.S

UBICACIÓN: NOVENO PISO - CAMA 908 9P

DIETAS

DIETA	RESTRICCIÓN HIDRICA	OBSERVACIONES	ESTADO
NADA VIA ORAL			CONTINUAR

AISLAMIENTOS

TIPO AISLAMIENTO	MEDIDAS	ESTADO
-NO REQUIERE AISLAMIENTO		CONTINUAR

MEDICAMENTOS

ORDEN	DESCRIPCIÓN	PRESCRIPCIÓN	CÓDIGO MIPRES	ESTADO
47635001	CEFAZOLINA 1GR POLV INY	1 G INTRAVENOSA CADA 8 HORAS INICIADO EMPÍRICAMENTE 20 DE MARZO.		CONTINUAR
47635010	ENOXAPARINA SODICA 60MG/0.6ML (100MG/ML) SOL INY CAJ X 2JERPREL X 0.6ML	50 MG SUBCUTÁNEA CADA 12 HORAS		CONTINUAR
47635004	FENTANILO CITRATO 0.5MG/10ML (0.05MG/ML) SOL INY	6 AMPOLLA INTRAVENOSA CADA 24 HORAS		SUSPENDER
47635002	HIDROCORTISONA SODIO SUCCINATO 100MG POLV INY	50 MG INTRAVENOSA CADA 8 HORAS		CONTINUAR
47635009	LACTATO DE RINGER (SOLUCION HA MULTIPLES COMPONENTES) SOL INY BOL X 500ML	100 ML/H INTRAVENOSA INFUSIÓN CONTINUA DURANTE: 24.00 HORAS		CONTINUAR
47635003	LACTATO DE RINGER (SOLUCION HA MULTIPLES COMPONENTES) SOL INY BOL X 500ML	500 ML INTRAVENOSA CADA 24 HORAS		CONTINUAR
47635005	MIDAZOLAM 50MG/10ML SOL INY	1 MCG/KG/MIN INTRAVENOSA INFUSIÓN CONTINUA DURANTE: 24.00 HORAS		SUSPENDER
47635006	NOREPINEFRINA 4MG/4ML SOL INY	0.50 MCG/KG/MIN INTRAVENOSA INFUSIÓN CONTINUA DURANTE: 24.00 HORAS		CONTINUAR
47635007	OMEPRAZOL 40MG POLV INY	40 MG INTRAVENOSA CADA 24 HORAS		CONTINUAR
47635008	PROPOFOL 200MG/20ML(1%) EMUL INY VIAL X 20ML	100 MG/H INTRAVENOSA INFUSIÓN CONTINUA DURANTE: 24.00 HORAS		SUSPENDER

INDICACIONES MÉDICAS

CLINICA COLSANITAS S.A.
CLINICA INFANTIL SANTA MARIA DEL LAGO
HISTORIA CLÍNICA No.: 35507355

PÁGINA 96 DE 108

DATOS DEL PACIENTE

NOMBRES Y APELLIDOS: ROSMIRA PEDROZO AMARIS

IDENTIFICACIÓN: CC-35507355

GÉNERO: FEMENINO EDAD: 67 AÑOS 10 MESES 26 DÍAS

RELIGIÓN:

GRUPO SANGUÍNEO:

DATOS ADMINISTRATIVOS

ADMISIÓN: H 2021 3104

FECHA Y HORA DE ADMISIÓN: 19/03/2021 21:54

ENTIDAD: EPS SANITAS S.A.S

UBICACIÓN: NOVENO PISO - CAMA 908 9P

INDICACIÓN	FRECUENCIA	OBSERVACIONES	ESTADO
VENTILACIÓN MECÁNICA DINÁMICA			INICIAR
ENSEÑAR TÉCNICAS DE RESPIRACIÓN			INICIAR
COLOCAR CABECERA 45°			INICIAR
OXIGENO. OXIGENO		TERAPIA RESPIRATORIA CADA TURNO Y A NECESIDAD, T.	INICIAR

PROFESIONAL: DIEGO MAURICIO CUBILLOS APOLINAR.

REGISTRO MÉDICO: 11389486.

ESPECIALIDAD: INTENSIVISTA .

NÚMERO DE ORDEN: 476933 FECHA: 21/03/2021 17:31

  MEDICAMENTOS

ORDEN	DESCRIPCIÓN	PRESCRIPCIÓN	CÓDIGO MIPRES	ESTADO
47693301	DALTEPARINA SODICA 10000UI/0.4ML SOL INY JERPREL X 0.4ML	15000 UI SUBCUTÁNEA CADA 24 HORAS 15000 UI		INICIAR
47693302	DALTEPARINA SODICA 5000UI/0.2ML SOL INY JERPREL X 0.2ML	5000 UI SUBCUTÁNEA CADA 24 HORAS 15000 UI		INICIAR

PROFESIONAL: LIZETH VIVIANA BUSTAMANTE GOMEZ.

REGISTRO MÉDICO: 1032462357.

ESPECIALIDAD: MEDICINA GENERAL .

NÚMERO DE ORDEN: 477059 FECHA: 21/03/2021 21:00

  PROCEDIMIENTOS

PROCEDIMIENTO	OBSERVACIONES	CANTIDAD	CÓDIGO MIPRES
CLORO		1	
CREATININA EN SUERO		1	
CUADRO HEMATICO CON VSG	RUTINA	1	
GLICEMIA		1	
NITROGENO UREICO EN SUERO BUN		1	
POTASIO EN SUERO		1	
SODIO EN SUERO		1	

DIAGNÓSTICO: M54.5 - LUMBAGO NO ESPECIFICADO,

PROFESIONAL: JOHANA SHIRLEY AREVALO ZAMBRANO.

REGISTRO MÉDICO: 1032434382.

ESPECIALIDAD: MEDICINA INTERNA .

CLINICA COLSANITAS S.A.
CLINICA INFANTIL SANTA MARIA DEL LAGO
HISTORIA CLÍNICA No.: 35507355

PÁGINA 97 DE 108

DATOS DEL PACIENTE

NOMBRES Y APELLIDOS: ROSMIRA PEDROZO AMARIS

IDENTIFICACIÓN: CC-35507355

GÉNERO: FEMENINO **EDAD:** 67 AÑOS 10 MESES 26 DÍAS

RELIGIÓN:

GRUPO SANGUÍNEO:

DATOS ADMINISTRATIVOS

ADMISIÓN: H 2021 3104

FECHA Y HORA DE ADMISIÓN: 19/03/2021 21:54

ENTIDAD: EPS SANITAS S.A.S

UBICACIÓN: NOVENO PISO - CAMA 908 9P

NÚMERO DE ORDEN: 477208 **FECHA:** 22/03/2021 06:21

DIETAS

DIETA	RESTRICCIÓN HIDRICA	OBSERVACIONES	ESTADO
NADA VIA ORAL			CONTINUAR

AISLAMIENTOS

TIPO AISLAMIENTO	MEDIDAS	ESTADO
-NO REQUIERE AISLAMIENTO		CONTINUAR

MEDICAMENTOS

ORDEN	DESCRIPCIÓN	PRESCRIPCIÓN	CÓDIGO MIPRES	ESTADO
47720809	CEFAZOLINA 1GR POLV INY	1 G INTRAVENOSA CADA 8 HORAS INICIADO EMPÍRICAMENTE 20 DE MARZO.		CONTINUAR
47720801	DALTEPARINA SODICA 10000UI/0.4ML SOL INY JERPREL X 0.4ML	15000 UI SUBCUTÁNEA CADA 24 HORAS 15000 UI		CONTINUAR
47720802	DALTEPARINA SODICA 5000UI/0.2ML SOL INY JERPREL X 0.2ML	5000 UI SUBCUTÁNEA CADA 24 HORAS 15000 UI		SUSPENDER
47720803	ENOXAPARINA SODICA 60MG/0.6ML (100MG/ML) SOL INY CAJ X 2JERPREL X 0.6ML	50 MG SUBCUTÁNEA CADA 12 HORAS		SUSPENDER
47720804	HIDROCORTISONA SODIO SUCCINATO 100MG POLV INY	50 MG INTRAVENOSA CADA 8 HORAS		CONTINUAR
47720805	LACTATO DE RINGER (SOLUCION HA MULTIPLES COMPONENTES) SOL INY BOL X 500ML	100 ML/H INTRAVENOSA INFUSIÓN CONTINUA DURANTE: 24.00 HORAS		SUSPENDER
47720806	LACTATO DE RINGER (SOLUCION HA MULTIPLES COMPONENTES) SOL INY BOL X 500ML	500 ML INTRAVENOSA CADA 24 HORAS		SUSPENDER
47720810	LACTATO DE RINGER (SOLUCION HA MULTIPLES COMPONENTES) SOL INY BOL X 500ML	70 ML/H INTRAVENOSA INFUSIÓN CONTINUA DURANTE: 24.00 HORAS -		INICIAR
47720807	NOREPINEFRINA 4MG/4ML SOL INY	0.50 MCG/KG/MIN INTRAVENOSA INFUSIÓN CONTINUA DURANTE: 24.00 HORAS		SUSPENDER
47720808	OMEPRAZOL 40MG POLV INY	40 MG INTRAVENOSA CADA 24 HORAS		CONTINUAR

INDICACIONES MÉDICAS

CLINICA COLSANITAS S.A.
CLINICA INFANTIL SANTA MARIA DEL LAGO
HISTORIA CLÍNICA No.: 35507355

PÁGINA 98 DE 108

DATOS DEL PACIENTE

NOMBRES Y APELLIDOS: ROSMIRA PEDROZO AMARIS

IDENTIFICACIÓN: CC-35507355

GÉNERO: FEMENINO **EDAD:** 67 AÑOS 10 MESES 26 DÍAS

RELIGIÓN:

GRUPO SANGUÍNEO:

DATOS ADMINISTRATIVOS

ADMISIÓN: H 2021 3104

FECHA Y HORA DE ADMISIÓN: 19/03/2021 21:54

ENTIDAD: EPS SANITAS S.A.S

UBICACIÓN: NOVENO PISO - CAMA 908 9P

INDICACIÓN	FRECUENCIA	OBSERVACIONES	ESTADO
VENTILACIÓN MECÁNICA DINÁMICA			CONTINUAR
ENSEÑAR TÉCNICAS DE RESPIRACIÓN			CONTINUAR
COLOCAR CABECERA 45°			CONTINUAR
OXIGENO. OXIGENO		TERAPIA RESPIRATORIA CADA TURNO Y A NECESIDAD, T.	CONTINUAR

PROFESIONAL: JOHANA SHIRLEY AREVALO ZAMBRANO.

REGISTRO MÉDICO: 1032434382.

ESPECIALIDAD: MEDICINA INTERNA .

NÚMERO DE ORDEN: 477210 **FECHA:** 22/03/2021 06:22

INDICACIONES MÉDICAS

INDICACIÓN	FRECUENCIA	OBSERVACIONES	ESTADO
VENTILACIÓN MECÁNICA DINÁMICA			SUSPENDER
ENSEÑAR TÉCNICAS DE RESPIRACIÓN			SUSPENDER
COLOCAR CABECERA 45°			CONTINUAR
OXIGENO. OXIGENO		TERAPIA RESPIRATORIA CADA TURNO Y A NECESIDAD, T.	CONTINUAR
PROTOCOLO PACIENTE SEGURO EN UCI			INICIAR
MONITORÍA Y CUIDADO DE LA UCI			INICIAR

PROFESIONAL: JOHANA SHIRLEY AREVALO ZAMBRANO.

REGISTRO MÉDICO: 1032434382.

ESPECIALIDAD: MEDICINA INTERNA .

NÚMERO DE ORDEN: 477213 **FECHA:** 22/03/2021 06:25

PROCEDIMIENTOS

PROCEDIMIENTO	OBSERVACIONES	CANTIDAD	CÓDIGO MIPRES
(937000) TERAPIA FONOAUDIOLÓGICA INTEGRAL SOD	PACIENTE QUE SE EXTUBE AYER CERCA DE LAS 1 PM	1	
931001 TERAPIA FISICA INTEGRAL	-	1	
939403 TERAPIA RESPIRATORIA	-	3	

DIAGNÓSTICO: M54.5 - LUMBAGO NO ESPECIFICADO,

PROFESIONAL: JOHANA SHIRLEY AREVALO ZAMBRANO.

REGISTRO MÉDICO: 1032434382.

ESPECIALIDAD: MEDICINA INTERNA .

CLINICA COLSANITAS S.A.
CLINICA INFANTIL SANTA MARIA DEL LAGO
HISTORIA CLÍNICA No.: 35507355

PÁGINA 99 DE 108

DATOS DEL PACIENTE

NOMBRES Y APELLIDOS: ROSMIRA PEDROZO AMARIS

IDENTIFICACIÓN: CC-35507355

GÉNERO: FEMENINO **EDAD:** 67 AÑOS 10 MESES 26 DÍAS

RELIGIÓN:

GRUPO SANGUÍNEO:

DATOS ADMINISTRATIVOS

ADMISIÓN: H 2021 3104

FECHA Y HORA DE ADMISIÓN: 19/03/2021 21:54

ENTIDAD: EPS SANITAS S.A.S

UBICACIÓN: NOVENO PISO - CAMA 908 9P

NÚMERO DE ORDEN: 477579 **FECHA:** 22/03/2021 11:32

PROCEDIMIENTOS

PROCEDIMIENTO	OBSERVACIONES	CANTIDAD	CÓDIGO MIPRES
931001 TERAPIA FISICA INTEGRAL	.	1	

DIAGNÓSTICO: M54.5 - LUMBAGO NO ESPECIFICADO,

PROFESIONAL: EDWIN ANDRES ROMERO OYUELA.

REGISTRO MÉDICO: 1030540166.

ESPECIALIDAD: INTENSIVISTA .

NÚMERO DE ORDEN: 477931 **FECHA:** 22/03/2021 20:58

PROCEDIMIENTOS

PROCEDIMIENTO	OBSERVACIONES	CANTIDAD	CÓDIGO MIPRES
CREATININA EN SUERO		1	
CUADRO HEMATICO SIN VSG		1	
NITROGENO UREICO EN SUERO BUN		1	
POTASIO EN SUERO		1	
SODIO EN SUERO		1	

DIAGNÓSTICO: M54.5 - LUMBAGO NO ESPECIFICADO,

PROFESIONAL: EDWIN ANDRES ROMERO OYUELA.

REGISTRO MÉDICO: 1030540166.

ESPECIALIDAD: INTENSIVISTA .

NÚMERO DE ORDEN: 478026 **FECHA:** 23/03/2021 04:06

DIETAS

DIETA	RESTRICCIÓN HIDRICA	OBSERVACIONES	ESTADO
BLANDA			INICIAR
NADA VIA ORAL			SUSPENDER

AISLAMIENTOS

TIPO AISLAMIENTO	MEDIDAS	ESTADO
-NO REQUIERE AISLAMIENTO		CONTINUAR

MEDICAMENTOS

CLINICA COLSANITAS S.A.
CLINICA INFANTIL SANTA MARIA DEL LAGO
HISTORIA CLÍNICA No.: 35507355

PÁGINA 100 DE 108

DATOS DEL PACIENTE

NOMBRES Y APELLIDOS: ROSMIRA PEDROZO AMARIS

IDENTIFICACIÓN: CC-35507355

GÉNERO: FEMENINO EDAD: 67 AÑOS 10 MESES 26 DÍAS

RELIGIÓN:

GRUPO SANGUÍNEO:

DATOS ADMINISTRATIVOS

ADMISIÓN: H 2021 3104

FECHA Y HORA DE ADMISIÓN: 19/03/2021 21:54

ENTIDAD: EPS SANITAS S.A.S

UBICACIÓN: NOVENO PISO - CAMA 908 9P

ORDEN	DESCRIPCIÓN	PRESCRIPCIÓN	CÓDIGO MIPRES	ESTADO
47802601	CEFAZOLINA 1GR POLV INY	1 G INTRAVENOSA CADA 8 HORAS INICIADO EMPÍRICAMENTE 20 DE MARZO.		CONTINUAR
47802602	LACTATO DE RINGER (SOLUCION HA MULTIPLES COMPONENTES) SOL INY BOL X 500ML	70 ML/H INTRAVENOSA INFUSIÓN CONTINUA DURANTE: 24.00 HORAS -		CONTINUAR
47802603	OMEPRAZOL 40MG POLV INY	40 MG INTRAVENOSA CADA 24 HORAS		CONTINUAR

INDICACIONES MÉDICAS

INDICACIÓN	FRECUENCIA	OBSERVACIONES	ESTADO
COLOCAR CABECERA 45°			CONTINUAR
OXIGENO. OXIGENO		TERAPIA RESPIRATORIA CADA TURNO Y A NECESIDAD, T.	CONTINUAR
PROTOCOLO PACIENTE SEGURO EN UCI			CONTINUAR
MONITORÍA Y CUIDADO DE LA UCI			CONTINUAR

PROFESIONAL: EDWIN ANDRES ROMERO OYUELA.

REGISTRO MÉDICO: 1030540166.

ESPECIALIDAD: INTENSIVISTA .

NÚMERO DE ORDEN: 478230 FECHA: 23/03/2021 07:58

PROCEDIMIENTOS

PROCEDIMIENTO	OBSERVACIONES	CANTIDAD	CÓDIGO MIPRES
RADIOGRAFIA DE TORAX	RX TORAX PORT	1	
RADIOGRAFIA PORTATIL AL ESTUDIO AGREGAR	RX TORAX PORT	1	

DIAGNÓSTICO: M54.5 - LUMBAGO NO ESPECIFICADO,

PROFESIONAL: ANDRES FELIPE TORRES MENDEZ.

REGISTRO MÉDICO: 1019054220.

ESPECIALIDAD: MEDICINA INTERNA .

NÚMERO DE ORDEN: 478650 FECHA: 23/03/2021 15:31

MEDICAMENTOS

CLINICA COLSANITAS S.A.
CLINICA INFANTIL SANTA MARIA DEL LAGO
HISTORIA CLÍNICA No.: 35507355

PÁGINA 101 DE 108

DATOS DEL PACIENTE

NOMBRES Y APELLIDOS: ROSMIRA PEDROZO AMARIS

IDENTIFICACIÓN:CC-35507355

GÉNERO: FEMENINO **EDAD:** 67 AÑOS 10 MESES 26 DÍAS

RELIGIÓN:

GRUPO SANGUÍNEO:

DATOS ADMINISTRATIVOS

ADMISIÓN: H 2021 3104

FECHA Y HORA DE ADMISIÓN: 19/03/2021 21:54

ENTIDAD: EPS SANITAS S.A.S

UBICACIÓN: NOVENO PISO - CAMA 908 9P

ORDEN	DESCRIPCIÓN	PRESCRIPCIÓN	CÓDIGO MIPRES	ESTADO
47865001	CEFAZOLINA 1GR POLV INY	1 G INTRAVENOSA CADA 8 HORAS INICIADO EMPÍRICAMENTE 20 DE MARZO.		SUSPENDER
47865002	HIDROCORTISONA SODIO SUCCINATO 100MG POLV INY	50 MG INTRAVENOSA CADA 8 HORAS		SUSPENDER

PROCEDIMIENTOS

PROCEDIMIENTO	OBSERVACIONES	CANTIDAD	CÓDIGO MIPRES
(890443DOL) DOLOR INTERCONSULTA	.	1	
(890449) GERIATRIA INTERCONSULTA		1	
(890473) NEUROCIRUGIA INTERCONSULTA	.	1	
ALANINO AMINO TRANSFERASA (ALAT - TGP)		1	
ASPARTATO AMINO TRANSFERASA (ASAT - TGO)		1	
BILIRRUBINAS DIFERENCIADAS		1	
CUADRO HEMATICO SIN VSG		1	
ECOGRAFÍA DE CUELLO	.	1	
EVALUACION DE FLUJO S.HIPERTENSION PORTAL	DOPPLER ESPLENOPORTAL	1	
PROTEINA C REACTIVA PCR		1	
SANGRE OCULTA.	EN HECES	1	

DIAGNÓSTICO: M54.5 - LUMBAGO NO ESPECIFICADO,

PROFESIONAL: SEBASTIAN TORRES JARAMILLO.

REGISTRO MÉDICO: 1020765343.

ESPECIALIDAD: MEDICINA GENERAL .

NÚMERO DE ORDEN: 478653 **FECHA:** 23/03/2021 15:35

MEDICAMENTOS

ORDEN	DESCRIPCIÓN	PRESCRIPCIÓN	CÓDIGO MIPRES	ESTADO
47865303	DALTEPARINA SODICA 10000UI/0.4ML SOL INY JERPREL X 0.4ML	12500 UI SUBCUTÁNEA CADA 24 HORAS 12500 UI DIA		INICIAR
47865301	DALTEPARINA SODICA 10000UI/0.4ML SOL INY JERPREL X 0.4ML	15000 UI SUBCUTÁNEA CADA 24 HORAS 15000 UI		SUSPENDER

CLINICA COLSANITAS S.A.
CLINICA INFANTIL SANTA MARIA DEL LAGO
HISTORIA CLÍNICA No.: 35507355

PÁGINA 102 DE 108

DATOS DEL PACIENTE

NOMBRES Y APELLIDOS: ROSMIRA PEDROZO AMARIS

IDENTIFICACIÓN: CC-35507355

GÉNERO: FEMENINO EDAD: 67 AÑOS 10 MESES 26 DÍAS

RELIGIÓN:

GRUPO SANGUÍNEO:

DATOS ADMINISTRATIVOS

ADMISIÓN: H 2021 3104

FECHA Y HORA DE ADMISIÓN: 19/03/2021 21:54

ENTIDAD: EPS SANITAS S.A.S

UBICACIÓN: NOVENO PISO - CAMA 908 9P

47865302	DALTEPARINA SODICA 2500UI/0.2ML SOL INY JERPREL	12500 UI SUBCUTÁNEA CADA 24 HORAS 200 U/KG/DIA DOSIS 12500 U DIA		INICIAR
----------	---	--	--	---------

PROFESIONAL: SEBASTIAN TORRES JARAMILLO.

REGISTRO MÉDICO: 1020765343.

ESPECIALIDAD: MEDICINA GENERAL .

NÚMERO DE ORDEN: 478724 FECHA: 23/03/2021 16:57

  MEDICAMENTOS

ORDEN	DESCRIPCIÓN	PRESCRIPCIÓN	CÓDIGO MIPRES	ESTADO
47872401	DALTEPARINA SODICA 10000UI/0.4ML SOL INY JERPREL X 0.4ML	12500 UI SUBCUTÁNEA CADA 24 HORAS 12500 UI DIA		CONTINUAR
47872402	DALTEPARINA SODICA 2500UI/0.2ML SOL INY JERPREL	12500 UI SUBCUTÁNEA CADA 24 HORAS 200 U/KG/DIA DOSIS 12500 U DIA		CONTINUAR
47872403	LACTATO DE RINGER (SOLUCION HA MULTIPLES COMPONENTES) SOL INY BOL X 500ML	70 ML/H INTRAVENOSA INFUSIÓN CONTINUA DURANTE: 24.00 HORAS -		CONTINUAR
47872404	OMEPRAZOL 40MG POLV INY	40 MG INTRAVENOSA CADA 24 HORAS		CONTINUAR

PROFESIONAL: CLAUDIA NATALIA GONZALEZ MENESES

REGISTRO MÉDICO: 1020780283.

ESPECIALIDAD: MEDICINA GENERAL .

NÚMERO DE ORDEN: 479243 FECHA: 24/03/2021 07:45

  DIETAS

DIETA	RESTRICCIÓN HIDRICA	OBSERVACIONES	ESTADO
BLANDA			CONTINUAR

  AISLAMIENTOS

TIPO AISLAMIENTO	MEDIDAS	ESTADO
-NO REQUIERE AISLAMIENTO		CONTINUAR

  MEDICAMENTOS

ORDEN	DESCRIPCIÓN	PRESCRIPCIÓN	CÓDIGO MIPRES	ESTADO
47924301	DALTEPARINA SODICA 10000UI/0.4ML SOL INY JERPREL X 0.4ML	12500 UI SUBCUTÁNEA CADA 24 HORAS 12500 UI DIA		CONTINUAR

CLINICA COLSANITAS S.A.
CLINICA INFANTIL SANTA MARIA DEL LAGO
HISTORIA CLÍNICA No.: 35507355

PÁGINA 103 DE 108

DATOS DEL PACIENTE

NOMBRES Y APELLIDOS: ROSMIRA PEDROZO AMARIS

IDENTIFICACIÓN: CC-35507355

GÉNERO: FEMENINO EDAD: 67 AÑOS 10 MESES 26 DÍAS

RELIGIÓN:

GRUPO SANGUÍNEO:

DATOS ADMINISTRATIVOS

ADMISIÓN: H 2021 3104

FECHA Y HORA DE ADMISIÓN: 19/03/2021 21:54

ENTIDAD: EPS SANITAS S.A.S

UBICACIÓN: NOVENO PISO - CAMA 908 9P

47924302	DALTEPARINA SODICA 2500UI/0.2ML SOL INY JERPREL	12500 UI SUBCUTÁNEA CADA 24 HORAS 200 U/KG/DIA DOSIS 12500 U DIA		CONTINUAR
47924303	LACTATO DE RINGER (SOLUCION HA MULTIPLES COMPONENTES) SOL INY BOL X 500ML	70 ML/H INTRAVENOSA INFUSIÓN CONTINUA DURANTE: 24.00 HORAS -		CONTINUAR
47924304	OMEPRAZOL 40MG POLV INY	40 MG INTRAVENOSA CADA 24 HORAS		CONTINUAR

INDICACIONES MÉDICAS

INDICACIÓN	FRECUENCIA	OBSERVACIONES	ESTADO
COLOCAR CABECERA 45°			CONTINUAR
OXIGENO. OXIGENO		TERAPIA RESPIRATORIA CADA TURNO Y A NECESIDAD, T.	CONTINUAR
PROTOCOLO PACIENTE SEGURO EN UCI			CONTINUAR
MONITORÍA Y CUIDADO DE LA UCI			CONTINUAR

PROFESIONAL: DANIELLA CANTOR NIETO.

REGISTRO MÉDICO: 1015443033.

ESPECIALIDAD: MEDICINA GENERAL .

NÚMERO DE ORDEN: 479337 FECHA: 24/03/2021 08:40

PROCEDIMIENTOS

PROCEDIMIENTO	OBSERVACIONES	CANTIDAD	CÓDIGO MIPRES
(937000) TERAPIA FONOAUDIOLÓGICA INTEGRAL SOD		1	

DIAGNÓSTICO: M54.5 - LUMBAGO NO ESPECIFICADO,

PROFESIONAL: DANIELLA CANTOR NIETO.

REGISTRO MÉDICO: 1015443033.

ESPECIALIDAD: MEDICINA GENERAL .

NÚMERO DE ORDEN: 479569 FECHA: 24/03/2021 12:07

MEDICAMENTOS

ORDEN	DESCRIPCIÓN	PRESCRIPCIÓN	CÓDIGO MIPRES	ESTADO
47956902	FUROSEMIDA 10MG/ML SOL INY AMP X 2ML	20 MG INTRAVENOSA CADA 8 HORAS		INICIAR

CLINICA COLSANITAS S.A.
CLINICA INFANTIL SANTA MARIA DEL LAGO
HISTORIA CLÍNICA No.: 35507355

PÁGINA 104 DE 108

DATOS DEL PACIENTE

NOMBRES Y APELLIDOS: ROSMIRA PEDROZO AMARIS

IDENTIFICACIÓN: CC-35507355

GÉNERO: FEMENINO EDAD: 67 AÑOS 10 MESES 26 DÍAS

RELIGIÓN:

GRUPO SANGUÍNEO:

DATOS ADMINISTRATIVOS

ADMISIÓN: H 2021 3104

FECHA Y HORA DE ADMISIÓN: 19/03/2021 21:54

ENTIDAD: EPS SANITAS S.A.S

UBICACIÓN: NOVENO PISO - CAMA 908 9P

47956901	LACTATO DE RINGER (SOLUCION HA MULTIPLES COMPONENTES) SOL INY BOL X 500ML	70 ML/H INTRAVENOSA INFUSIÓN CONTINUA DURANTE: 24.00 HORAS -		SUSPENDER
----------	---	--	--	-----------

PROCEDIMIENTOS

PROCEDIMIENTO	OBSERVACIONES	CANTIDAD	CÓDIGO MIPRES
TAC DE TORAX ALTA RESOLUCION	.	1	

DIAGNÓSTICO: M54.5 - LUMBAGO NO ESPECIFICADO,

PROFESIONAL: DANIELLA CANTOR NIETO.

REGISTRO MÉDICO: 1015443033.

ESPECIALIDAD: MEDICINA GENERAL .

NÚMERO DE ORDEN: 479579 FECHA: 24/03/2021 12:13

PROCEDIMIENTOS

PROCEDIMIENTO	OBSERVACIONES	CANTIDAD	CÓDIGO MIPRES
TAC DE TORAX	CONTRASTE	1	

DIAGNÓSTICO: M54.5 - LUMBAGO NO ESPECIFICADO,

PROFESIONAL: DANIELLA CANTOR NIETO.

REGISTRO MÉDICO: 1015443033.

ESPECIALIDAD: MEDICINA GENERAL .

NÚMERO DE ORDEN: 479580 FECHA: 24/03/2021 12:15

PROCEDIMIENTOS

PROCEDIMIENTO	OBSERVACIONES	CANTIDAD	CÓDIGO MIPRES
HEMOCULTIVO NO. 1	SI FIEBRE	2	

DIAGNÓSTICO: M54.5 - LUMBAGO NO ESPECIFICADO,

PROFESIONAL: DANIELLA CANTOR NIETO.

REGISTRO MÉDICO: 1015443033.

ESPECIALIDAD: MEDICINA GENERAL .

NÚMERO DE ORDEN: 480141 FECHA: 25/03/2021 07:35

DIETAS

DIETA	RESTRICCIÓN HIDRICA	OBSERVACIONES	ESTADO
BLANDA			CONTINUAR

CLINICA COLSANITAS S.A.
CLINICA INFANTIL SANTA MARIA DEL LAGO
HISTORIA CLÍNICA No.: 35507355

PÁGINA 105 DE 108

DATOS DEL PACIENTE

NOMBRES Y APELLIDOS: ROSMIRA PEDROZO AMARIS

IDENTIFICACIÓN:CC-35507355

GÉNERO: FEMENINO **EDAD:** 67 AÑOS 10 MESES 26 DÍAS

RELIGIÓN:

GRUPO SANGUÍNEO:

DATOS ADMINISTRATIVOS

ADMISIÓN: H 2021 3104

FECHA Y HORA DE ADMISIÓN: 19/03/2021 21:54

ENTIDAD: EPS SANITAS S.A.S

UBICACIÓN: NOVENO PISO - CAMA 908 9P

▶ AISLAMIENTOS

TIPO AISLAMIENTO	MEDIDAS	ESTADO
-NO REQUIERE AISLAMIENTO		CONTINUAR

▶ MEDICAMENTOS

ORDEN	DESCRIPCIÓN	PRESCRIPCIÓN	CÓDIGO MIPRES	ESTADO
48014103	DALTEPARINA SODICA 10000UI/0.4ML SOL INY JERPREL X 0.4ML	12500 UI SUBCUTÁNEA CADA 24 HORAS 12500 UI DIA		CONTINUAR
48014104	DALTEPARINA SODICA 2500UI/0.2ML SOL INY JERPREL	12500 UI SUBCUTÁNEA CADA 24 HORAS 200 U/KG/DIA DOSIS 12500 U DIA		CONTINUAR
48014101	FUROSEMIDA 10MG/ML SOL INY AMP X 2ML	20 MG INTRAVENOSA CADA 8 HORAS		CONTINUAR
48014102	OMEPRAZOL 40MG POLV INY	40 MG INTRAVENOSA CADA 24 HORAS		CONTINUAR

▶ INDICACIONES MÉDICAS

INDICACIÓN	FRECUENCIA	OBSERVACIONES	ESTADO
COLOCAR CABECERA 45°			CONTINUAR
OXIGENO. OXIGENO		TERAPIA RESPIRATORIA CADA TURNO Y A NECESIDAD, T.	CONTINUAR
PROTOCOLO PACIENTE SEGURO EN UCI			CONTINUAR
MONITORÍA Y CUIDADO DE LA UCI			SUSPENDER

PROFESIONAL: DANIELLA CANTOR NIETO.

REGISTRO MÉDICO: 1015443033.

ESPECIALIDAD: MEDICINA GENERAL .

NÚMERO DE ORDEN: 480146 **FECHA:** 25/03/2021 07:36

▶ PROCEDIMIENTOS

PROCEDIMIENTO	OBSERVACIONES	CANTIDAD	CÓDIGO MIPRES
931001 TERAPIA FISICA INTEGRAL		1	
939403 TERAPIA RESPIRATORIA		1	

DIAGNÓSTICO: M54.5 - LUMBAGO NO ESPECIFICADO,

PROFESIONAL: DANIELLA CANTOR NIETO.

REGISTRO MÉDICO: 1015443033.

ESPECIALIDAD: MEDICINA GENERAL .

CLINICA COLSANITAS S.A.
CLINICA INFANTIL SANTA MARIA DEL LAGO
HISTORIA CLÍNICA No.: 35507355

PÁGINA 106 DE 108

DATOS DEL PACIENTE

NOMBRES Y APELLIDOS: ROSMIRA PEDROZO AMARIS

IDENTIFICACIÓN: CC-35507355

GÉNERO: FEMENINO **EDAD:** 67 AÑOS 10 MESES 26 DÍAS

RELIGIÓN:

GRUPO SANGUÍNEO:

DATOS ADMINISTRATIVOS

ADMISIÓN: H 2021 3104

FECHA Y HORA DE ADMISIÓN: 19/03/2021 21:54

ENTIDAD: EPS SANITAS S.A.S

UBICACIÓN: NOVENO PISO - CAMA 908 9P

NÚMERO DE ORDEN: 480149 **FECHA:** 25/03/2021 07:36

INDICACIONES MÉDICAS

INDICACIÓN	FRECUENCIA	OBSERVACIONES	ESTADO
PROTOCOLO PACIENTE SEGURO EN UCI			SUSPENDER

PROFESIONAL: DANIELLA CANTOR NIETO.

REGISTRO MÉDICO: 1015443033.

ESPECIALIDAD: MEDICINA GENERAL .

NÚMERO DE ORDEN: 480584 **FECHA:** 25/03/2021 13:52

PROCEDIMIENTOS

PROCEDIMIENTO	OBSERVACIONES	CANTIDAD	CÓDIGO MIPRES
(890408) INTERCONSULTA POR PSICOLOGÍA		1	
(890484) PSIQUIATRIA INTERCONSULTA		1	

DIAGNÓSTICO: M54.5 - LUMBAGO NO ESPECIFICADO,

PROFESIONAL: CLAUDIA NATALIA GONZALEZ MENESES

REGISTRO MÉDICO: 1020780283.

ESPECIALIDAD: MEDICINA GENERAL .

NÚMERO DE ORDEN: 480721 **FECHA:** 25/03/2021 17:04

PROCEDIMIENTOS

PROCEDIMIENTO	OBSERVACIONES	CANTIDAD	CÓDIGO MIPRES
OXIGENO DOMICILIARIO	PACIENTE CON REQUERIMIENTO DE OXÍGENO 24 HORAS 1 L MIN DOMICILIARIO POR LO QUE SE SOLICITA CONCENTRADOR DE OXÍGENO, BALA GRANDE, BALA PEQUEÑA, HUMIDIFICADOR Y CÁNULA NASAL ADULTOS. JIMENA BAQUERO CC 1233903518 CEL 3125635112/ 3504784550, HIJA. DIRECCIÓN CALLE 129 B # 95 A 48 , BARRIO EL RINCON DE SUBA, LOCALIDAD SUBA	1	

DIAGNÓSTICO: M54.5 - LUMBAGO NO ESPECIFICADO,

CLINICA COLSANITAS S.A.
CLINICA INFANTIL SANTA MARIA DEL LAGO
HISTORIA CLÍNICA No.: 35507355

PÁGINA 107 DE 108

DATOS DEL PACIENTE

NOMBRES Y APELLIDOS: ROSMIRA PEDROZO AMARIS

IDENTIFICACIÓN: CC-35507355

GÉNERO: FEMENINO **EDAD:** 67 AÑOS 10 MESES 26 DÍAS

RELIGIÓN:

GRUPO SANGUÍNEO:

DATOS ADMINISTRATIVOS

ADMISIÓN: H 2021 3104

FECHA Y HORA DE ADMISIÓN: 19/03/2021 21:54

ENTIDAD: EPS SANITAS S.A.S

UBICACIÓN: NOVENO PISO - CAMA 908 9P

PROFESIONAL: NICOLE ALEJANDRA PINZON NARIÑO.

REGISTRO MÉDICO: 1032480600.

ESPECIALIDAD: MEDICINA GENERAL .

NÚMERO DE ORDEN: 481107 **FECHA:** 26/03/2021 07:22

DIETAS

DIETA	RESTRICCIÓN HIDRICA	OBSERVACIONES	ESTADO
BLANDA			CONTINUAR

AISLAMIENTOS

TIPO AISLAMIENTO	MEDIDAS	ESTADO
-NO REQUIERE AISLAMIENTO		CONTINUAR

MEDICAMENTOS

ORDEN	DESCRIPCIÓN	PRESCRIPCIÓN	CÓDIGO MIPRES	ESTADO
48110701	DALTEPARINA SODICA 10000UI/0.4ML SOL INY JERPREL X 0.4ML	12500 UI SUBCUTÁNEA CADA 24 HORAS 12500 UI DIA		CONTINUAR
48110702	DALTEPARINA SODICA 2500UI/0.2ML SOL INY JERPREL	12500 UI SUBCUTÁNEA CADA 24 HORAS 200 U/KG/DIA DOSIS 12500 U DIA		CONTINUAR
48110703	FUROSEMIDA 10MG/ML SOL INY AMP X 2ML	20 MG INTRAVENOSA CADA 8 HORAS		CONTINUAR
48110704	OMEPRAZOL 40MG POLV INY	40 MG INTRAVENOSA CADA 24 HORAS		CONTINUAR

INDICACIONES MÉDICAS

INDICACIÓN	FRECUENCIA	OBSERVACIONES	ESTADO
COLOCAR CABECERA 45°			CONTINUAR
OXIGENO. OXIGENO		TERAPIA RESPIRATORIA CADA TURNO Y A NECESIDAD, T.	CONTINUAR

PROFESIONAL: DANIELLA CANTOR NIETO.

REGISTRO MÉDICO: 1015443033.

ESPECIALIDAD: MEDICINA GENERAL .

NÚMERO DE ORDEN: 481266 **FECHA:** 26/03/2021 08:43

PROCEDIMIENTOS

CLINICA COLSANITAS S.A.
CLINICA INFANTIL SANTA MARIA DEL LAGO
HISTORIA CLÍNICA No.: 35507355

PÁGINA 108 DE 108

DATOS DEL PACIENTE

NOMBRES Y APELLIDOS: ROSMIRA PEDROZO AMARIS

IDENTIFICACIÓN:CC-35507355

GÉNERO: FEMENINO **EDAD:** 67 AÑOS 10 MESES 26 DÍAS

RELIGIÓN:

GRUPO SANGUÍNEO:

DATOS ADMINISTRATIVOS

ADMISIÓN: H 2021 3104

FECHA Y HORA DE ADMISIÓN: 19/03/2021 21:54

ENTIDAD: EPS SANITAS S.A.S

UBICACIÓN: NOVENO PISO - CAMA 908 9P

PROCEDIMIENTO	OBSERVACIONES	CANTIDAD	CÓDIGO MIPRES
(937000) TERAPIA FONOAUDIOLÓGICA INTEGRAL SOD		1	

DIAGNÓSTICO: M54.5 - LUMBAGO NO ESPECIFICADO,

PROFESIONAL: DANIELLA CANTOR NIETO.

REGISTRO MÉDICO: 1015443033.

ESPECIALIDAD: MEDICINA GENERAL .

PROCEDIMIENTOS EXTERNOS

NÚMERO DE FORMULA: 65648

PROCEDIMIENTO	DESCRIPCIÓN	ENTIDAD	CANT.	PRESTADOR
101000003	(890473) NEUROCIRUGIA INTERCONSULTA	EPS SANITAS S.A.S	1	-
402010030	(881610) ECOGRAFÍA ARTICULAR DE HOMBRO	EPS SANITAS S.A.S	1	-
501000001	931001 TERAPIA FISICA INTEGRAL	EPS SANITAS S.A.S	10	-

EGRESO

DIAGNÓSTICO	TIPO DE DIAGNÓSTICO	CATEGORÍA	ESTADO
M54.5 - LUMBAGO NO ESPECIFICADO	IMPRESION DIAGNOSTICA	PRINCIPAL	ACTIVO
Z63.4 - PROBLEMAS RELACIONADOS CON LA DESAPARICION O MUERTE DE UN MIEMBRO DE LA FAMILIA	CONFIRMADO NUEVO	RELACIONADO	ACTIVO

PROFESIONAL: NICOLE ALEJANDRA PINZON NARIÑO

REGISTRO MÉDICO: 1032480600

ESPECIALIDAD: MEDICINA GENERAL



CLINICA COLSANITAS S.A.

Fecha: 01/10/2019, 10:07:11

DATOS DEL PRESTADOR

Clinica Infantil Santa Maria del Lago - NIT. 800149384
Código: 110010918668
Dirección: Carrera 76 No.73-35 - Teléfono: 4306767
Departamento: 11-BOGOTA D.C. - Municipio: 001-BOGOTA D.C.
Entidad a la que solicita (Pagador): E.P.S Sanitas
Código: EPS005

REMISIÓN DE PACIENTES

NUMERO DE APROBACION: 114741075

DATOS DEL PACIENTE

Nombre: ROSMIRA PEDROZO AMARIS
Identificación: CC 35507355 - Sexo: Femenino
Fecha de nacimiento: 28/04/1953 - Edad: 66 Años
Dirección: CARR. - Teléfono(s): 0 - 3202825591
Correo electrónico:
Carné: 10-4121123-1-1 - Historia Clínica: 35507355
Departamento: 11-BOGOTA D.C. - Municipio: 001-BOGOTA D.C.
Cobertura en salud: Régimen Contributivo

DATOS DEL RESPONSABLE

Nombre: ROSMIRA PEDROZO AMARIS - Identificación: CC 0
Dirección: 0 - Teléfono(s): 0
Departamento: 11-BOGOTA D.C. - Municipio: 001-BOGOTA D.C.

DATOS DE LA REMISIÓN

Servicio remitente: Consulta Externa
Servicio al cual se remite el paciente: Urología
Motivo referencia: Por solicitud del médico tratante
Resumen de historia clínica
Ver página(s) anexa(s)
Justificación / Observaciones
Justificación: PROLAPSO GENITAL
Observaciones:
Transporte:
Prioridad:

RESPUESTA ESPECIALISTA (Favor diligenciar manualmente).

ORDEN MÉDICA CON AUTORIZACIÓN APROBADA

Por favor comunicarse con CLINICA INFANTIL SANTA MARIA DEL LAGO
CL 73 A 76 - 66, 7436767, BOGOTA D.C. - BOGOTA D.C.

"Señor usuario: no olvide solicitar por escrito un resumen de la atención que le realice el especialista, el cual debe presentar en su próxima consulta"

DATOS DEL MÉDICO

Dr. Luis Felipe Campos L.
Urología
CC. 1.020.724161
FUGS

Luis Felipe Campos Lagos - Urología
CC 1020724161 - Registro médico 1020724161

Impreso: 01/10/2019, 10:18:24

Impresión realizada por: lfcampos

Página 1 de 3

Original

RESUMEN DE HISTORIA CLÍNICA**MOTIVO DE CONSULTA, ENFERMEDAD ACTUAL**

Información suministrada por: Paciente, ROSMIRA PEDROZO AMARIS.

Motivo de consulta: PRIMERA VEZ.

Enfermedad Actual: PACIENTE DE 66 AÑOS DE EDAD QUIEN ACUDE POR CUADRO CLINICO DE LARGA DATA CARACTERIZADO EN POLAQUIURIA CON SENSACION DE PROTRUSION DE MASA A TRAVES DE VAGINA, NO ESCAPES DE ORINA. NIEGA HEMATURIA. NO INFECCION URINARIA.

ANTECEDENTES:

PATOLOGICOS: TAQUICARDIA, MASA EN CUELLO. ANEMIA

FARMACOLOGICOS: ENOXAPARINA

QUIRURGICOS: APENDICECTOMIA.

ALERGICOS: DICLOFENACO, NAPROXENO, PENICILINA.

TOXICOS: FUMADORA DE 10 CIGARRILLOS DIA.

FAMILIARES: NIEGA

LABORATORIOS:

11/09/2019: CR 0.87..

EXAMEN FÍSICO**- Signos Vitales:**

Talla: 1,49 m

- Hallazgos:

Cabeza: Observaciones: Normocéfalo.

Organos de los Sentidos: Observaciones: Mucosa oral húmeda y rosada, orofaringe no congestiva, sin placas ni exudados, ojo derecho e izquierdo sin alteraciones, otoscopia derecha e izquierda sin alteraciones.

Cuello: Observaciones: Sin masas ni adenopatías.

Mama: Observaciones: No evaluada.

Cardiovascular: Observaciones: Ruidos cardiacos rítmicos, sin soplos ni desdoblamientos.

Pulmonar: Observaciones: Ruidos respiratorios presentes en ambos campos pulmonares, sin agregados..

Abdomen y pelvis: Observaciones: Blando, depresible, no doloroso, sin signos de irritación peritoneal, ruidos intestinales presentes.

Extremidades Superiores: Observaciones: Normales. Pulsos periféricos presentes, rítmicos y regulares.

Extremidades Inferiores: Observaciones: Normales. Pulsos periféricos presentes, rítmicos y regulares, sin edema.

Osteomusculoarticular: Observaciones: Sin alteraciones.

Examen Neurológico: Observaciones: Alerta, orientado, sin déficit aparente..

Piel y Faneras: Observaciones: Normal.

Examen ginecológico: Genitales externos (VAGINA CON CAMBIOS ATROFICOS, NO ESCAPES DE ORINA CON MANIOBRAS DE VALSALVA CON CELE DEL COMPONENTE ANTERIOR GRADO I.).

ANÁLISIS Y PLAN DE ATENCIÓN**ORDEN MÉDICA CON AUTORIZACIÓN APROBADA**Por favor comunicarse con CLINICA INFANTIL SANTA MARIA DEL LAGO
CL 73 A 76 - 66, 7436767, BOGOTA D.C. - BOGOTA D.C.

"Señor usuario: no olvide solicitar por escrito un resumen de la atención que le realice el especialista, el cual debe presentar en su próxima consulta"

DATOS DEL MÉDICO
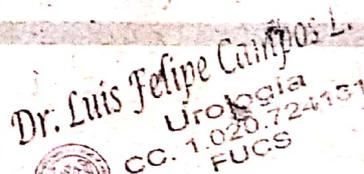

Urología
CC. 1.020.724161
FUCSLuis Felipe Campos Lagos - Urología
CC 1020724161 - Registro médico 1020724161

Impreso: 01/10/2019, 10:18:24

Impresión realizada por: lfcampos
Original

Página 2 de 3

Firmado Electrónicamente

Clínica Infantil Santa María del Lago - NIT. 800149384

Dirección: Carrera 76 No.73-35 - Teléfono: 4306767

ROSMIRA PEDROZO AMARIS

Identificación: CC 35507355 - Sexo: Femenino - Edad: 66 Años

BOGOTA D.C.

01/10/2019, 10:07:11

Camé: 10-4121123-1-1 - Historia Clínica: 35507355

Historia Clínica: 35507355

Tipo de Usuario: Contributivo

RESUMEN DE HISTORIA CLÍNICA**MOTIVO DE CONSULTA, ENFERMEDAD ACTUAL**

Información suministrada por: Paciente, ROSMIRA PEDROZO AMARIS.

Motivo de consulta: PRIMERA VEZ.

Enfermedad Actual: PACIENTE DE 66 AÑOS DE EDAD QUIEN ACUDE POR CUADRO CLINICO DE LARGA DATA CARACTERIZADO EN POLAQUIURIA CON SENSACION DE PROTRUSION DE MASA A TRAVES DE VAGINA, NO ESCAPES DE ORINA. NIEGA HEMATURIA. NO INFECCION URINARIA.

ANTECEDENTES:

PATOLOGICOS: TAQUICARDIA, MASA EN CUELLO. ANEMIA

FARMACOLOGICOS: ENOXAPARINA

QUIRURGICOS: APENDICECTOMIA.

ALERGICOS: DICLOFENACO, NAPROXENO, PENICILINA.

TOXICOS: FUMADORA DE 10 CIGARRILLOS DIA.

FAMILIARES: NIEGA

LABORATORIOS:

11/09/2019: CR 0.87..

EXAMEN FÍSICO**- Signos Vitales:**

Talla: 1,49'm

- Hallazgos:

Cabeza: Observaciones: Normocéfalo.

Organos de los Sentidos: Observaciones: Mucosa oral húmeda y rosada, orofaringe no congestiva, sin placas ni exudados, ojo derecho e izquierdo sin alteraciones, otoscopia derecha e izquierda sin alteraciones..

Cuello: Observaciones: Sin masas ni adenopatías.

Mama: Observaciones: No evaluada.

Cardiovascular: Observaciones: Ruidos cardiacos rítmicos, sin soplos ni desdoblamientos.

Pulmonar: Observaciones: Ruidos respiratorios presentes en ambos campos pulmonares, sin agregados..

Abdomen y pelvis: Observaciones: Blando, depresible, no doloroso, sin signos de irritación peritoneal, ruidos intestinales presentes.

Extremidades Superiores: Observaciones: Normales. Pulsos periféricos presentes, rítmicos y regulares.

Extremidades Inferiores: Observaciones: Normales. Pulsos periféricos presentes, rítmicos y regulares, sin edema.

Osteomusculoarticular: Observaciones: Sin alteraciones.

Examen Neurológico: Observaciones: Alerta, orientado, sin déficit aparente..

Piel y Faneras: Observaciones: Normal.

Examen ginecológico: Genitales externos (VAGINA CON CAMBIOS ATROFICOS, NO ESCAPES DE ORINA CON MANIOBRAS DE VALSALVA CON CELE DEL COMPONENTE ANTERIOR GRADO I.).

ANÁLISIS Y PLAN DE ATENCIÓN

PACIENTE DE 66 AÑOS DE EDAD CON CUADRO DE POLAQUIURIA, CNOCTURIA X 4 EN QUIEN SE CONSIDERA INICIO DE MANEJO CON IMIPRAMINA UNA AL DIA POR TRES MESES Y CONTROL. SE EXPLICA CLARAMENTE A PACIENTE QUIEN REIFERE ENTENDER Y ACEPTAR.

DIAGNÓSTICO

Diagnóstico Principal: Otras disfunciones neuromusculares de la vejiga (N318), Impresión diagnóstica, Causa Externa: Enfermedad general, No Embarazada.

RESUMEN PLAN DE MANEJO

"Señor usuario: no olvide solicitar por escrito un resumen de la atención que le realice el especialista, el cual debe presentar en su próxima consulta"

DATOS DEL MÉDICO

Luis Felipe Campos Lagos - Urología

CC 1020724161 - Registro médico 1020724161

Impreso: 01/10/2019, 10:18:24

Impresión realizada por: lfcampos
Original

Página

2

de

4

	 FORMATO: CONSTANCIA DE INASISTENCIA PROCESO: INTERVENCIÓN	Versión	4
		Fecha	14/09/2022
		Código	IN-F-8

CENTRO DE CONCILIACIÓN CÓDIGO No.3248 PROCURADURÍA DELEGADA CON FUNCIONES MIXTAS 4: PARA ASUNTOS CIVILES	
Solicitud de Conciliación	IUC-2022-2597740
Convocante	YASMIN BAQUERO PEDROZO YOBHANA BAQUERO PEDROZO, YENY ISABEL BAQUERO PEDROZO, ROSMIRA PEDROZO AMARIS
Convocado	CLÍNICA INFANTIL SANTA MARIA DEL LAGO CLÍNICA COLSANITAS S. A., MARIA PAULA CAMPOS CARRILLO
Fecha de Solicitud	20 de Septiembre de 2022

DILSA PATRICIA LATORRE PUENTE, Conciliadora adscrita al Centro de Conciliación de la Procuraduría General de la Nación, identificada con la cédula de ciudadanía No. 35.463.198 de Usaquén, asignada como Conciliadora en las presentes diligencias de conciliación extrajudicial en derecho, una vez agotado el respectivo trámite y en cumplimiento a lo dispuesto en el artículo 2° de la Ley 640 de 2001 y demás normas concordantes.

HACE CONSTAR QUE:

1.- El día veinte (20) de Septiembre de dos mil veintidós (2022), las señoras **YAMILE BAQUERO PEDROZO** identificada con la C. C. No. 52.793.984 de Bogotá y correo electrónico byamile861@gmail.com **YASMIN BAQUERO PEDROZO** identificada con la C. C. No. 52.917.428 de Bogotá y correo electrónico yazminpedrozo@gmail.com **YOBHANA BAQUERO PEDROZO**, identificada con la C. C. No. 52.786.785 de Bogotá y correo electrónico baquero gustavo 2015@gmail.com **YENY ISABEL BAQUERO PEDROZO** identificada con la C. C. No. 52.493.041 de Bogotá, **ROSMIRA PEDROZO AMARIS** identificada con la C. C. No. 35.507.355 de Suba promovieron mediante apoderado trámite de Conciliación Extrajudicial en Derecho ante el Centro de Conciliación de la **Procuraduría General de la Nación**,

Son convocados: **CLÍNICA INFANTIL SANTA MARIA DEL LAGO CLÍNICA COLSANITAS S. A., MARIA PAULA CAMPOS CARRILLO**

2.- Admitida la solicitud se fijó como fecha y hora inicial para la celebración de la audiencia, inicialmente de manera presencial y se cambió para ser llevada de manera virtual el día veintinueve (29) de Noviembre de dos mil veintidós (2022) a las diez de la mañana (10:00 am) diligencia que se suspendió de Común Acuerdo y se le señalo fecha para la nueva diligencia el día doce (12) de diciembre de dos mil veintidós (2022) a las dos y treinta de la tarde (2:30 pm).

Lugar de Archivo: Centro de Conciliación de la PGN.	Tiempo de Retención: Archivo de Gestión: 5 años, Archivo Central: 3 años.	Disposición Final: Microfilmación y Conservación permanente.
---	---	--

Centro de Conciliación de la Procuraduría General de la Nación. Calle 16 No. 4- 75 Piso Primero Tel 5878750 Ext. 13435 conciliacion.civil@procuraduria.gov.co

	 FORMATO: CONSTANCIA DE INASISTENCIA PROCESO: INTERVENCIÓN	Versión	4
		Fecha	14/09/2022
		Código	IN-F-8

Desde el momento en que se radico la solicitud de Conciliación, la secretaria del Centro de Conciliación se comunicó con las partes a efectos de llevar a cabo la diligencia de manera presencial.

PRETENSIONES:

ESTA SOLICITUD TIENE POR OBJETO QUE “La solicitud se presenta a efectos de que la señora YAMILE BAQUERO PEDROZA identificada con C.C. No. 52.793.984 expedida en Bogotá, YASMIN BAQUERO PEDROZO identificada con C.C. No. 52.917.428 expedida en Bogotá, YOBHANA BAQUERO PEDROZO identificada con C.C. No. 52.786.785 expedida en Bogotá, YENY ISABEL BAQUERO PEDROZO identificada con C.C. No. 52.493.041 expedida en Bogotá y ROSMIRA PEDROZO AMAIS identificada con C.C. No. 35.507.355 expedida en Suba y la Clínica Infantil Santa María del Lago – Clínica Colsanitas S.A. y María Paula Campos Carillo identificada con C.C. No. 1.020.810.658, lleguen a un acuerdo conciliatorio con relación a la indemnización de perjuicios causados en razón al indebido suministro de medicamentos a la señora Rosmira Pedrozo Amaris el 19 de marzo de 2021. El valor de la indemnización corresponde a los perjuicios morales y el daño a la salud generado a la señora Rosmira Pedroza Amaris, así como los perjuicios morales a los que se encuentran sometidas las señoras Yamile Baquero Pedrozo, Yasmin Baquero Pedrozo y Yobhana Baquero Pedrozo como hijas de la señora Rosmira, en razón a los conceptos que se desglosan en el acápite de cuantificación del daño, corresponden a la suma total de **\$100.000.000,00.**” **DE CONFORMIDAD CON LOS HECHOS Y PRETENSIONES RELACIONADOS EN EL ESCRITO DE LA SOLICITUD DE CONCILIACIÓN.**

ASISTENCIA

Por la parte **Convocante:** Asisten a la diligencia virtual las señoras **YAMILE BAQUERO PEDROZO** identificada con la C. C. No. 52.793.984 de Bogotá y correo electrónico byamile861@gmail.com **YASMIN BAQUERO PEDROZO** identificada con la C. C. No. 52.917.428 de Bogotá y correo electrónico yazminpedrozo@gmail.com **YOBHANA BAQUERO PEDROZO**, identificada con la C. C. No. 52.786.785 de Bogotá y correo electrónico baquerogustavo2015@gmail.com **YENY ISABEL BAQUERO PEDROZO** identificada con la C. C. No. 52.493.041 de Bogotá, **ROSMIRA PEDROZO AMARIS** identificada con la C. C. No. 35.507.355 de Suba, ellas junto con su apoderado doctor **JOHN FREDY ALVAREZ CAMARGO** identificado con la C. C. No. 7.184.094 de Tunja y T. P. No. 218.766 del C. S. de la J y correo electrónico fredy.alvarezabogado@gmail.com

Por la parte Convocada asiste a la diligencia virtual la doctora **DIANA MARCELA VÉLEZ CARVAJAL** identificada con la C. C. No. 52.409.878 de Bogotá y correo electrónico notificajudiciales@keralty.com en calidad de Representante Legal de **CLÍNICA COLSANITAS S. A.**, con No. de NIT

Lugar de Archivo: Centro de Conciliación de la PGN.	Tiempo de Retención: Archivo de Gestión: 5 años, Archivo Central: 3 años.	Disposición Final: Microfilmación y Conservación permanente.
---	---	--

Centro de Conciliación de la Procuraduría General de la Nación. Calle 16 No. 4- 75 Piso Primero Tel 5878750 Ext. 13435 conciliacion.civil@procuraduria.gov.co

	 FORMATO: CONSTANCIA DE INASISTENCIA PROCESO: INTERVENCIÓN	Versión	4
		Fecha	14/09/2022
		Código	IN-F-8

800.149.384-6 propietaria de la **CLÍNICA INFANTIL SANTA MARIA DEL LAGO.**, no asiste la doctora **MARIA PAULA CAMPOS CARRILLO**, a quien se le notificó inicialmente por correo certificado a la Clínica Infantil Santa Maria, con posterioridad al correo de la misma clínica donde laboraba la doctora.

TRAMITE

En ese estado de la diligencia, la Conciliadora advirtió que no era posible llevar a cabo la audiencia de conciliación por inasistencia de una de las Convocadas, quien dentro del término de ley y al momento de elevar este documento no manifestó el porqué de su inasistencia. Razón por la cual se declaró **FALLIDA** la audiencia y **AGOTADO** el trámite conciliatorio. En consecuencia, se expide la presente constancia en los términos del artículo 2° de la Ley 640 de 2001, documento que deberá ser enviado al correo electrónico de la convocante y de su apoderado relacionado en el escrito de conciliación radicado ante el Centro de Conciliación de la **Procuraduría General de la Nación**, ubicada en la Calle 16 No. 4- 75 primer piso de la ciudad de Bogotá.



DILSA PATRICIA LATORRE PUENTE
Conciliadora

Lugar de Archivo: Centro de Conciliación de la PGN.	Tiempo de Retención: Archivo de Gestión: 5 años, Archivo Central: 3 años.	Disposición Final: Microfilmación y Conservación permanente.
---	---	--

Centro de Conciliación de la Procuraduría General de la Nación. Calle 16 No. 4- 75 Piso Primero Tel 5878750 Ext. 13435 conciliacion.civil@procuraduria.gov.co

Señores

JUZGADO CIVIL MUNICIPAL DE BOGOTÁ (REPARTO)

E.S.D.

TIPO DE PROCESO: VERBAL

DEMANDANTES: YAMILE BAQUERO PEDROZA, YASMIN BAQUERO PEDROZO, YOBHANA BAQUERO PEDROZO, YENY ISABEL BAQUERO PEDROZO Y ROSMIRA PEDROZO AMAIS

DEMANDADOS: CLÍNICA INFANTIL SANTA MARÍA DEL LAGO – CLÍNICA COLSANITAS S.A. Y MARÍA PAULA CAMPOS CARILLO

ASUNTO: ESCRITO DE DEMANDA SUBSANADA

JOHN FREDY ALVAREZ CAMARGO, identificado con la C.C. N° 7.184.094 expedida en Tunja, abogado en ejercicio, con T.P. N° 218.766 del C.S. de la J., actuando como apoderado de YAMILE BAQUERO PEDROZA identificada con C.C. No. 52.793.984 expedida en Bogotá, YASMIN BAQUERO PEDROZO identificada con C.C. No. 52.917.428 expedida en Bogotá, YOBHANA BAQUERO PEDROZO identificada con C.C. No. 52.786.785 expedida en Bogotá, YENY ISABEL BAQUERO PEDROZO identificada con C.C. No. 52.493.041 expedida en Bogotá y ROSMIRA PEDROZO AMAIS identificada con C.C. No. 35.507.355 expedida en Suba; presento proceso verbal de **RESPONSABILIDAD CIVIL EXTRA CONTRACTUAL**, en contra la Clínica Infantil Santa María del Lago – Clínica Colsanitas S.A. identificada con NIT. No. 800.149.384-6, y en contra de la profesional María Paula Campos Carillo identificada con C.C. No. 1.020.810.658, con ocasión de los daños generados por el indebido suministro de medicamentos a la señora Rosmira Pedrozo Amaris el 19 de marzo de 2021, con fundamento en los siguientes:

I. PARTES

DEMANDANTES:

YAMILE BAQUERO PEDROZA identificada con C.C. No. 52.793.984 expedida en Bogotá.

YASMIN BAQUERO PEDROZO identificada con C.C. No. 52.917.428 expedida en Bogotá.

YOBHANA BAQUERO PEDROZO identificada con C.C. No. 52.786.785 expedida en Bogotá.

YENY ISABEL BAQUERO PEDROZO identificada con C.C. No. 52.493.041 expedida en Bogotá.

ROSMIRA PEDROZO AMAIS identificada con C.C. No. 35.507.355 expedida en Suba.

Apoderado: **JOHN FREDY ALVAREZ CAMARGO**, identificado con la C.C. N° 7.184.094 expedida en Tunja, abogado en ejercicio, con T.P. N° 218.766 del C.S. de la J.

DEMANDADOS:

CLÍNICA INFANTIL SANTA MARÍA DEL LAGO – CLÍNICA COLSANITAS S.A. identificada con NIT. No. 800.149.384-6, representada legalmente por Paola Andrea Rengifo Bobadilla identificada con C.C. No. 41.057.882 o quien haga sus veces.

MARÍA PAULA CAMPOS CARILLO identificada con C.C. No. 1.020.810.658

II. HECHOS

PRIMERO. La señora Rosmira Pedroza Amaris, acudió en compañía de su nieta Alison Baquero, el 19 de marzo de 2021 a las 16:01 pm al servicio de urgencias de la Clínica Infantil Santa María del Lago.

SEGUNDO. El motivo de asistencia al centro de urgencias correspondió a un cuadro de lumbago con dos días de evolución, con erradicación el glúteo y miembro inferior.

TERCERO. La atención inicial fue efectuada por la profesional MARIA PAULA CAMPOS CARILLO, quien realizó la evaluación inicial de la paciente, decidiendo iniciar manejo con analgesia e imágenes diagnósticas

CUARTO. La profesional omitió preguntar tanto a la señora Rosmira Pedroza y a su familiar, si la paciente contaba con antecedentes o historial de alergias, así como omitió explicar de forma clara el procedimiento médico que se le iba a efectuar.

QUINTO. De igual forma, la medico profesional no efectuó la revisión de la historia clínica de la paciente que se encontraba registrada en el centro de salud, en razón a procedimientos y atenciones médicas previas para verificar de situaciones de alergias o patologías de la paciente, puesto que la señora Rosmira fue atendida el 01 de octubre de 2019 y fue registrada en su historia clínica las alergias a diclofenaco, naproxeno y penicilina.

SEXTO. De conformidad con la orden de medicamentos del 19 de marzo de 2021 a las 21:54 pm, dada por la medico María Paula Campos Carrillo, se le suministró a la paciente 75 MG de diclofenaco vía intravenosa.

SÉPTIMO. Posterior a la aplicación del medicamento, la señora Rosmira Pedroza comienza a tener una grave dificultad respiratoria, como consecuencia de una reacción anafiláctica.

OCTAVO. En consecuencia, del evidente error médico, la señora Rosmira fue ingresada a las 19:00 pm al servicio de reanimación al presentar un paro cardiorrespiratorio y síntomas correspondientes a un choque anafiláctico generado por el diclofenaco, lo cual activa un código azul institucional con posterior intubación de la paciente y maniobras de estabilización.

NOVENO. Siendo las 20:50 pm es efectuado a la señora Rosmira un procedimiento de kinesioterapia de tórax, en razón a la existencia de una deficiencia de la función del sistema respiratorio generada por la reacción alérgica derivada de la aplicación errónea del medicamento Diclofenaco.

DECIMO. El 20 de marzo de 2021, siendo las 03:44 am se efectúa una nueva interconsulta estando en la UCI, en donde se evidencia nuevamente la negligencia del centro de atención al ser consignado dentro de la historia clínica: "ALERGIAS: NO" Situación que se contradice, al haber sido registrado dentro de las anotaciones de la misma interconsulta que la paciente se encontraba en manejo de UCI por choque anafiláctico.

DECIMO PRIMERO. Siendo las 07:56 am del 20 de marzo de 2021, la señora Pedrozo es ingresada a cirugía general para que le fuera realizado un procedimiento de Toracostomia Cerrada derecha por el diagnostico de neumotórax derecho.

DECIMO SEGUNDO. A las 17:50 pm de la misma fecha, es efectuado control por parte del área de fisioterapia en donde se evidencia a la paciente bajo sedación y con alteraciones de zona cardiovascular y pulmonar, lo que deriva en una imposibilidad de efectuar tareas de cuidado y con restricción en la participación de su familia.

DECIMO TERCERO. El 21 de marzo de 2021 siendo las 05:30 am iniciaron destete de sedación, para progresar en destete ventilatorio, dado que la paciente a la fecha y hora se mantenía inconsciente y con necesidad de apoyo respiratorio de forma permanente. Sobre las 10:00 am se procede con la extubación de la señora Rosmira, con adecuada tolerancia.

DECIMO CUARTO. El 21 de marzo de 2021 a las 17:52 pm es practicado procedimiento de extubación posterior a que se efectuara el destete de la sedación, al cual responde favorablemente y se da inicio a terapias respiratorias.

DECIMO QUINTO. En control por parte de fonoaudiología del 23 de marzo de 2021 se evidencia la existencia de un pobre control motor y dificultad para la ingesta de los alimentos, viéndose en la necesidad de usar maniobras para terminar sus alimentos.

DECIMO SEXTO. Tal y como se evidencia en control con medicina interna, posterior al choque anafiláctico generado por el indebido suministro del diclofenaco, la señora Rosmira presentó una falla respiratoria secundaria y generó síntomas de un edema pulmonar, situación que se mantiene hasta el 25 de marzo de 2021, fecha en la que se continúa evidenciando la necesidad de suministro de oxígeno.

DECIMO SÉPTIMO. El 26 de marzo de 2021 se da orden de egreso con orden de anticoagulación crónica y manejo antidiurético.

DECIMO OCTAVO. Actualmente la señora Rosmira se encuentra con secuelas derivadas del choque anafiláctico, como lo es el suministro permanente de anticoagulantes, así como una parestesia en su rostro, situaciones que se encuentran

exacerbadas por las morbilidades con las que contaba al momento de acudir al centro médico.

DECIMO NOVENO. Sus hijas Yamile Baquero Pedrozo, Yasmin Baquero Pedrozo y Yobhana Baquero Pedrozo, se han encontrado en la obligación de hacerse económicamente responsable de su madre, así como efectuar los cuidados a su salud puesto que desde la errónea atención medica la señora Rosmira perdió la independencia con la que contaba.

VIGÉSIMO. El 20 de septiembre de 2022 se presentó solicitud de audiencia de Conciliación ante el Centro de Conciliación de la Procuraduría General de la Nación.

VIGÉSIMO PRIMERO. El 12 de diciembre de 2022 se celebró la audiencia de conciliación, tras haber aplazado de común acuerdo la diligencia que había sido programada para el 29 de noviembre de 2022 de manera virtual. En dicha audiencia se agotó la instancia de conciliación de manera fallida.

III. PRETENSIONES

Con base en los supuestos fácticos descritos anteriormente, solicito señor juez se realice las siguientes declaraciones y condenas:

PRIMERA- Que se declare a la **Clínica Infantil Santa María del Lago – Clínica Colsanitas S.A.** identificada con NIT. No. 800.149.384-6 y a la médica **María Paula Campos Carillo** identificada con C.C. No. 1.020.810.658, como responsables civiles extracontractualmente con ocasión al suministro indebido de medicamentos en el servicio de urgencias el 19 de marzo de 2021.

SEGUNDA- Como consecuencia de lo anterior, que se ordene a las demandadas a efectuar el pago de las siguientes sumas por concepto de perjuicios morales:

- En favor ROSMIRA PEDROZO AMAIS la suma de \$40.000.000,00 como víctima directa
- En favor YAMILE BAQUERO PEDROZA la suma de \$10.000.000,00

- En favor YASMIN BAQUERO PEDROZO la suma de \$10.000.000,00
- En favor YOBHANA BAQUERO PEDROZO la suma de \$10.000.000,00
- En favor YENY ISABEL BAQUERO PEDROZO la suma de \$10.000.000,00

TERCERA- Como consecuencia de lo anterior, se ordene a las demandadas a efectuar el pago de las siguientes sumas por concepto de daño a la salud y vida en relación:

- En favor ROSMIRA PEDROZO AMAIS la suma de \$20.000.000,00 como víctima directa.

CUARTA- Se condenen a las demandadas a sufragar las costas y agencias en derecho que se causen.

IV. DE LOS FUNDAMENTOS DE DERECHO

La responsabilidad civil se traduce en una deuda de reparación que pesa sobre el autor del perjuicio en provecho de la víctima, correspondiente a una obligación civil en la que el acreedor es la víctima, el deudor el victimario y el objeto es la prestación indemnizatoria; la obligación resarcitoria es civil, porque su acreedor tiene la posibilidad de exigirla coactivamente por la vía judicial.

Se dice que una persona es civilmente responsable cuando resulta obligada a reparar el perjuicio sufrido por otro, en razón a factores determinables como la culpa, el riesgo, la antijuridicidad o la garantía: de los cuales se determina que los elementos constitutivos de la responsabilidad son el daño, el hecho perjudicial o generador de la responsabilidad y la relación causa y efecto.

Frente a la existencia de responsabilidad derivada de la atención médica por parte de una institución médica y un galeno, la Corte Suprema de Justicia ha efectuado una doctrina bastante clara en una línea que se puede resumir en los siguientes parámetros:

“Para el caso de la responsabilidad médica, está ya aclimatada entre nosotros, con características despejadas de doctrina probable, la consideración general acerca de que la principal obligación del galeno es de medio y no de resultado, esto es, que su compromiso se contrae a desplegar una conducta diligente en procura de obtener un fin concreto y específico (la mejora o la preservación de

las condiciones de salud del paciente), que sin embargo no garantiza, salvedad hecha, claro está, que medie pacto entre las partes que así lo establezca. Y naturalmente se ha entendido que es de medios la obligación del médico porque subyacen infinidad de factores y riesgos, conocidos y desconocidos, que influyen en la obtención del objetivo perseguido, razón esta que ha permitido indicar que, en este tipo de obligaciones, el criterio para establecer si se está frente a una de ellas es el del azar o aleatoriedad del fin común deseado (el interés primario que se quiere alcanzar), toda vez que en las obligaciones de resultado esa contingencia es de suyo mínima. Cumplirá por tanto el débito a su cargo, el médico que despliegue su conducta o comportamiento esperado acompasado, entre otros deberes secundarios de conducta, a la buena praxis médica, por lo que para atribuirle un incumplimiento deberá el acreedor insatisfecho, no sólo acreditar la existencia del contrato sino "cuáles fueron los actos de inejecución, porque el demandado no podría de otra manera contrarrestar los ataques que le dirige el actor, debido precisamente a la naturaleza de su prestación que es de lineamientos esfumados. Afirmado el acto de inejecución, incumbe al demandado la prueba de su diligencia y cuidado, conforme al inciso 3º del art. 1604, prueba suficiente para liberarlo, porque en esta clase de obligaciones basta para exonerar al deudor de su responsabilidad acreditando cualquiera de esos dos elementos (...) (CSJ SC2804 de 26 jul. 2019, rad. 2002-00682-01)"¹

En este mismo sentido, la Corte se ha pronunciado respecto a la incidencia de la opinión docta dentro del proceso de responsabilidad médica, así:

"Y así ha de ser, por cuanto si al paciente se le ofrece por opinión docta una prestación de salud para su cura o alivio, y de ello se le deriva el agravamiento del mal o el padecimiento de otros nuevos, o en ocasiones la muerte, razonable es inferir que hubo error médico y culpa de quien realizó la práctica médica, la misma que se ha de desvirtuar con explicaciones que, por regla, sólo las puede dar un especialista, y el primer llamado a hacerlo es quien las recomendó o realizó, bastando para que ellas sean justificativas que se acredite un modo de comportamiento diligente, oportuno, adecuado; una diligencia conforme a los protocolos regulares que aconsejan la buena práctica; o que los efectos eran imprevisibles, o que según los riesgos asumidos no eran controlables, sin ser necesario para exculparse, llegar hasta determinar cuál fue la causa o causas ciertas del resultado adverso"²

¹ SC3919-2021, Radicación n° 66682-31-03-003-2012-00247-01, Corte Suprema de Justicia – Sala de Casación Civil, sentencia del 08 de septiembre de 2021, M.P. Aroldo Wilson Quiroz Monsalvo

² Corte Suprema de Justicia, SL 30621 de 2008. M.P. Eduardo López Villegas.

Adicionalmente, la Corte también ha señalado que la carga de la prueba señalando lo siguiente:

"[A]nte el requerimiento de definir la responsabilidad de un profesional de la medicina o del establecimiento hospitalario, la carga probatoria tendiente a acreditar los elementos de la misma queda subsumida, en línea de principio, en las reglas generales previstas en los artículos 1604 del C.C. y 177 del C. de P.C., en otros términos, debe ser asumida por parte del actor. No obstante, como lo ha venido señalando la jurisprudencia, a quien, en últimas, le corresponde acometer ese compromiso es aquel litigante que esté en mejores condiciones para la acreditación del hecho a probar (CSJ SC 12947 del 15 de septiembre de 2016, Rad. 2001 00339 01)".

Si bien corresponde a la parte interesada probar los hechos sustento de la demanda, se ha señalado que debido al carácter técnico y científico de los procedimientos médicos hay lugar a la aplicación de la carga dinámica de la prueba al encontrarse en mejores condiciones para probar su diligencia.

Caso concreto

Del recuento fáctico, así como de los fundamentos de derecho se colige que el actuar de las demandadas dentro de sus funciones prestadoras del servicio de salud, así como de autoridad en la materia por parte de la médico María Paula Campos Carrillo, se derivó un actuar de inobservancia, falta de cuidado y omisión en la verificación de estipulaciones médicas que ocasionó el daño a la salud de la señora Rosmira Pedrozo, constituyendo elementos tendientes a declarar la Responsabilidad médica.

Entonces, el 19 de marzo de 2021, fecha en la cual ingresa la demandante con síntomas de lumbago, en el formulario de ingreso se advierten inconsistencias en su diligenciamiento como la omisión de la profesional María Paula Campos Carrillo en explicar el plan de manejo y verificación de entendimiento al paciente y sus familiares, error configurativo en cuanto a la desinformación que la paciente tuvo respecto a la aplicación de diclofenaco dentro del plan de manejo desarrollado ni se efectuó una verificación de los antecedentes alérgicos de la demandante. A continuación se muestra el apartado de la referida inconsistencia, adicional a los que puedan estudiarse con la misma:

PLAN DE MANEJO

RMN COLUMNA LUMBAR SIMPLE
ANALGESIA
REVLORAR

¿SE EXPLICÓ EL PLAN DE MANEJO AL PACIENTE Y A SUS FAMILIARES, ASEGURÁNDOSE EL ENTENDIMIENTO DE ESTE?:

PROFESIONAL: MARIA PAULA CAMPOS CARRILLO
REGISTRO MÉDICO: 1020810658
ESPECIALIDAD: MEDICINA GENERAL

En este mismo sentido, se resalta que el 10 de octubre de 2019, tal como se evidencia en la historia clínica aportada, la señora Rosmira Pedrozo acudió a la misma entidad "*Clínica Infantil Santa María del Lago – Clínica Colsanitas S.A*" por una afección urológica, procedimiento en el cual cuando se le preguntó por sus antecedentes refirió los siguientes:

ANTECEDENTES:
PATOLÓGICOS: TAQUICARDIA, MASA EN CUELLO. ANEMIA
FARMACOLÓGICOS: ENOXAPARINA
QUIRÚRGICOS: APENDICECTOMIA.
ALERGICOS: DICLOFENACO, NAPROXENO, PENICILINA.
TOXICOS: FUMADORA DE 10 CIGARRILLOS DIA.
FAMILIARES: NIEGA

De allí puede afirmarse que, a la fecha de ocurrencia de los hechos de la presente reclamación, esta es 19 de marzo de 2021, la entidad demandada tenía conocimiento y acceso a los documentos que acreditaban las alergias de la señora Rosmira y pudiendo verificar la situación durante el ingreso a urgencias a través de la profesional María Paula Campos Carrillo o a través de sus bases de datos preexistentes, omitió cualquiera de estos mecanismos e incurrió en una inobservancia que derivó en la responsabilidad médica referida.

A la luz de lo anterior, es claro entonces que la conducta desplegada por la Clínica Infantil Santa María del Lago y la galeno María Paula Campos Carillo, son generadoras de obligaciones derivadas de la responsabilidad civil, por cuanto omitieron su deber de actuar conforme a las estipulaciones medicas al omitir verificar las condiciones de la paciente y suministrar a la misma un medicamento que generó una reacción alérgica, lo cual conllevó afectaciones permanentes a la vida y salud de la paciente, así como sus relaciones interpersonales y con su familia.

V. TIPO DE PROCESO

La presente acción se propone como un proceso verbal regulado en el libro tercero, desde los arts. 368 a 373 del Código General del Proceso.

VI. COMPETENCIA

Es usted señor juez competente para conocer el presente proceso debido a su cuantía, y por el domicilio de uno de los demandados, acorde con lo preceptuado en el artículo 28 del Código General del Proceso.

VII. CUANTÍA

La estimo de menor cuantía dado que el valor de las pretensiones es menor a 150 SMLV.

VIII. JURAMENTO ESTIMATORIO

De acuerdo con lo contemplado en el numeral 7 del artículo 82 del código General del proceso, y el artículo 206 de la misma codificación, **manifiesto bajo la gravedad del juramento** que estimo la cuantía en la suma de **\$100.000.000,00**, valor correspondiente los perjuicios inmateriales causados, los cuales se discriminan así:

PERJUICIOS MORALES

- En favor YAMILE BAQUERO PEDROZA la suma de \$10.000.000,00
- En favor YASMIN BAQUERO PEDROZO la suma de \$10.000.000,00
- En favor YOBHANA BAQUERO PEDROZO la suma de \$10.000.000,00
- En favor YENY ISABEL BAQUERO PEDROZO la suma de \$10.000.000,00
- En favor ROSMIRA PEDROZO AMAIS la suma de \$40.000.000,00 como víctima directa

DAÑO A LA SALUD Y VIDA EN RELACIÓN

- En favor ROSMIRA PEDROZO AMAIS la suma de \$20.000.000,00 como víctima directa por cada uno de los prejuicios generados.

IX. PRUEBAS

Sírvase señor juez tener como prueba las siguientes:

- DOCUMENTALES QUE APORTO:

1. Copia de historia clínica de la señora Rosmira Pedrozo.
2. Constancia de no conciliación, código IN-F-8, respecto a la solicitud de conciliación IUC-2022-2597740.

- INTERROGATORIO DE PARTE:

Solicito decretar y practicar en audiencia, el interrogatorio de parte a **MARIA PAULA CAMPOS CARRILLO**, a quien le constan los hechos del proceso y al representante legal de la **Clínica Infantil Santa María del Lago – Clínica Colsanitas S.A.**, para que en diligencia de interrogatorio de parte absuelva el cuestionario que pertinentemente de nuestra parte le será formulado, ya sea en forma oral o por pliego de preguntas que aportemos oportunamente.

- TESTIMONIAL

Solicito se decrete prueba testimonial de:

- La señora **ALISON BAQUERO**, nieta de la señora ROSMIRA PEDROZO AMAIS, quien la acompañó durante su estadía en la Clínica Infantil Santa María del Lago y por ende le constan los hechos del proceso, quien se podrá notificar mediante correo electrónico pedrozoalison9@gmail.com o en la dirección Calle 128 B # 89 – 85, Conjunto Reservas de San Felipe, Torre 10, Apartamento 102.

- Del señor **JHON ALEXANDER NIVIAYO BAQUERO**, nieto de la señora ROSMIRA PEDROZO AMAIS, a quien por su convivencia con la demandante le constan los padecimientos y dificultades derivadas del error médico que se alega, quien se podrá notificar mediante correo electrónico johnniviayo@gmail.com o en la dirección Calle 129 F # 89 A 29.

Los demandados podrán ser citados en las direcciones enunciadas en el acápite de notificaciones o a través de sus apoderados judiciales.

X. ANEXOS

Junto con el escrito de demanda apporto los siguientes documentos:

1. Poder conferido para actuar
2. Documentos que acreditan mi calidad de abogado
3. Certificado de existencia y representación de la Clínica Infantil Santa María de Lago – Colsanitas
4. Documentos enunciados en el acápite de pruebas

XI. NOTIFICACIONES

La parte **DEMANDADA** recibirá notificaciones así:

CLINICA INFANTIL SANTA MARIA DEL LAGO- CLINICA COLSANITAS con domicilio en la ciudad de Bogotá D.C., puede ser notificada de forma física en la AC 100 # 11 B – 67 en Bogotá D.C., o de forma electrónica a través del correo: notificajudiciales@keralty.com (información obtenida del certificado de existencia y representación expedido por la Cámara de Comercio)

MARIA PAULA CAMPOS CARILLO, desconozco el domicilio personal de la convocada, por lo cual solicito la misma sea notificada a través de la Clínica Infantil Santa María del Lago.

La parte **DEMANDANTE** recibirá notificaciones así:

Las demandantes y su apoderado recibiremos notificaciones en la Secretaría de ese Despacho o en la Calle 31 No. 13A-51 Torre 1 Oficina 209 Edificio Panorama Parque Central Bavaria en la ciudad de Bogotá D.C. Celular: 3002524313, Correo electrónico: fredy.alvarezabogado@gmail.com.

Cordialmente,

A handwritten signature in black ink, appearing to read 'John Fredy Alvarez Camargo', written over a horizontal line.

JOHN FREDY ALVAREZ CAMARGO

C.C. No. 7.184.094 expedida en Tunja

T.P. No. 218.766 del C.S. de la J.