

Juzgado 01 Promiscuo Municipal - Valle del Cauca - La Cumbre

De: PILAR POSSO <pilarposso@hotmail.com>
Enviado el: lunes, 22 de abril de 2024 11:26 a. m.
Para: Juzgado 01 Promiscuo Municipal - Valle del Cauca - La Cumbre
Asunto: APORTE DE PRUEBAS INCIDENTE DE REPARACION INTEGRAL DE PERJUICIOS//Victima: BRAYAN MAYORGA TEJADA//RADICADO: 768926000191201700015

Datos adjuntos: 1.- CEDULA BRAYAN MAYORGA.pdf; 2.- RECIBOS DE GASTOS DE TRANSPORTE - MAYORGA TEJADA.pdf; 3.- RECIBOS GASTOS OFICIOS DOMESTICOS - MAYORGA TEJADA.pdf; 4.- RECIBOS DE GASTOS EFU31D - MAYORGA TEJADA.pdf; 5.- RECIBOS DE GASTOS EN TRANSITO - MAYORGA TEJADA.pdf; 6.- CERTIFICACION LABORAL - BRAYAN MAYORGA.pdf; 7.- ENTREGA DE VEHICULO EFU31D - MAYORGA TEJADA.pdf; 8.- MEDICINA LEGAL - MAYORGA TEJADA.pdf; 9.- HISTORIA CLINICA.pdf; 10.- INCAPACIDADES MEDICAS -MAYORGA TEJADA.pdf; 11.-DTOS CONDUCTOR MOTO EFU31D.pdf; 12.- TESTIGOS MORALES - MAYORGA TEJADA.pdf

Santiago de Cali, 22 de abril de 2024

Señores,

JUZGADO 01 PROMISCUO MUNICIPAL DE LA CUMBRE - VALLE

E.S.D

Mediante el presente escrito, me permito adjuntar las pruebas documentales que se harán valer dentro del incidente de reparación integral de perjuicios.

Agradezco la atención prestada,

Atentamente,



ROSA DEL PILAR POSSO GARCIA
ESPECIALISTAS EN ACCIDENTES DE TRANSITO

Av. Roosevelt No. 39-25
Edificio Centro Empresarial oficina 217
pilarposso@hotmail.com
Tel. 3104664523- 3104665611 Cali – Colombia

REPUBLICA DE COLOMBIA
IDENTIFICACION PERSONAL
CEDULA DE CIUDADANIA

NUMERO 1.144.146.667

MAYORGA TEJADA

APellidos

BRAYAN

Nombres



Handwritten signature and a circular stamp with illegible text.



NOICE DERECHO

FECHA DE NACIMIENTO 25-ENE-1991
CALI
(VALLE)

LUGAR DE NACIMIENTO
1.72 O+ M

ESTATURA G S RH SEXO
02-MAR-2009 CALI

FECHA Y LUGAR DE EXPEDICION *Carlos Ariel Sanchez Torres*
REGISTRADOR NACIONAL
CARLOS ARIEL SANCHEZ TORRES



P-3100100-00153129-M-1144146667-20090484 00110207683 02084453

Recibo de gastos de transporte en taxi por carreras a clínica, terapias, medicina legal, fiscalía, junta regional con ocasión a un Accidente de Tránsito		Nº: 1
FECHA	Cancelados por: Brayan Mayorga T. LUGAR DE ORIGEN Y DESTINO DE LA CARRERA	VALOR
09-02-17	Ida y regreso desde la casa hasta Medicina legal 1ª valoración.	\$ 50.000=
10-06-17	Ida y regreso desde la casa hasta Medicina legal 2ª valoración.	\$ 50.000=
24-01-17	Ida y regreso desde la casa hasta Odontología para Radiología Hombro derecho.	\$ 50.000=
20-10-17	Ida y regreso desde la casa hasta la clínica Valle Salud para Examen de laboratorio.	\$ 50.000=
09-02-17	Ida y regreso desde la casa hasta la clínica Valle Salud cita con ortopedia.	\$ 50.000=
28-01-17	Ida y regreso desde la casa hasta la clínica Valle Salud con control con ortopedia y traumatología.	\$ 50.000=
24-01-17	Ida y regreso desde la casa hasta la clínica Valle Salud cita con Médico General.	\$ 50.000=
09-10-17	Ida y regreso desde la casa hasta la clínica Valle Salud control ortopedia.	\$ 50.000=
08-06-17	Ida y regreso desde la casa hasta la clínica Valle Salud con control con ortopedia.	\$ 50.000=
19-04-18	Ida y regreso desde la casa hasta la clínica Valle Salud control con ortopedia.	\$ 50.000=
	Recibí conforme: <u>Diego Torres</u>	
	Nombre completo y claro. Cedula No. 16376339	Subtotal
	Placa del vehículo: <u>MSW083</u>	descuentos
	Empresa de taxi: <u>Particular</u>	Saldo por pagar:
		Total cancelado: \$ 500.000=

Recibo de gastos de transporte en taxi por carreras a clínica, terapias, medicina legal, fiscalía, junta regional con ocasión a un Accidente de Tránsito		Nº: 2.
FECHA	Cancelados por: Brayan Mayorga Tejada LUGAR DE ORIGEN Y DESTINO DE LA CARRERA	VALOR
08-06-17	Ida y regreso desde la casa hasta la clínica valle salud. Control con ortopedia.	\$ 50.000 =
10-04-17	Ida y regreso desde la casa hasta la clínica valle salud. ortopedia.	\$ 50.000 =
09-03-17	Ida y regreso desde la casa hasta la clínica valle salud. Seguimiento con ortopedia.	\$ 50.000 =
25-01-17	Ida y regreso desde la casa hasta la clínica. cita Medicina general.	\$ 50.000 =
29-01-17	Ida y regreso desde de la casa hasta la clínica valle salud. consulta control ortopedico.	\$ 50.000 =
18-02-18	Ida y regreso desde la casa hasta la clínica valle salud. para control con ortopedia.	\$ 50.000 =
22-05-17	Ida y regreso desde de la casa hasta la clínica valle salud. control de fisioterapias.	\$ 50.000 =
09-03-17	Ida y regreso desde la casa hasta la clínica valle. consulta Externa con ortopedico.	\$ 50.000 =
09-02-18	Ida y regreso desde la casa hasta la clínica valle salud. fisio terapia del Hombro Derecho.	\$ 50.000 =
31-01-17	Ida y regreso desde la casa hasta la Notaria autenticar papeles.	\$ 50.000 =
	Recibí conforme:	
	Diego Torres	
	Nombre completo y claro.	Subtotal
	Cedula No. 10376339	descuentos
	Placa del vehículo:	Saldo por pagar:
	MSW083	
	Empresa de taxi: Particular	Total cancelado: \$ 500.000 =

Documento del taxista.

REPUBLICA DE COLOMBIA
IDENTIFICACION PERSONAL
CEDULA DE CIUDADANIA

16376339

NUMERO

TORRES RAMIREZ

APELLIDOS

DIEGO FERNANDO

NOMBRES

GO F Torres

FIRMA





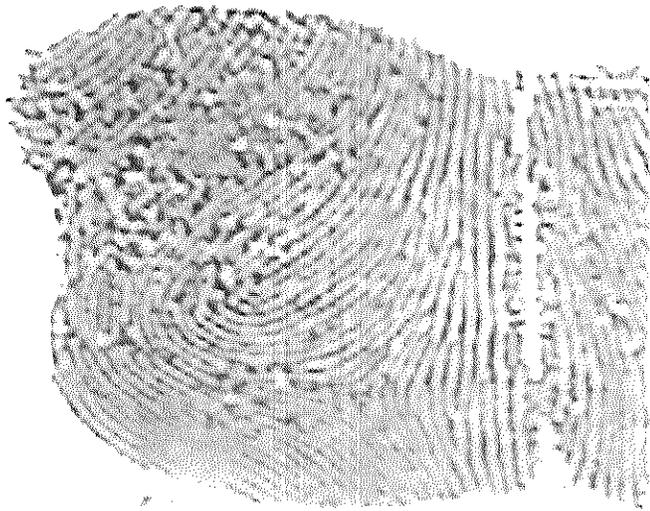

19-JUN-1981

FECHA DE NACIMIENTO
CALI
(VALLE)

LUGAR DE NACIMIENTO

1.62 **O+** **M**

ESTATURA G.S. RH SEXO

09-AGO-2002 CALI

FECHA Y LUGAR DE EXPEDICION

Alba Beatriz Rengifo Lopez

REGISTRADORA NACIONAL
ALBA BEATRIZ RENGIFO LOPEZ



REPÚBLICA DE COLOMBIA

MINISTERIO DE TRANSPORTE

LICENCIA DE CONDUCCIÓN

No. 16376339

LEGO FERNANDO TORRES RAMIREZ

FECHA DE NACIMIENTO

19-06-1981

FECHA DE EXPEDICION

05-11-2021

RESTRICCIONES DEL CONDUCTOR

CONducIR CON LENTES

ORGANISMO DE TRÁNSITO EXPEDIDOR

STRIA TIOYITE MCPAL JAMUNDI



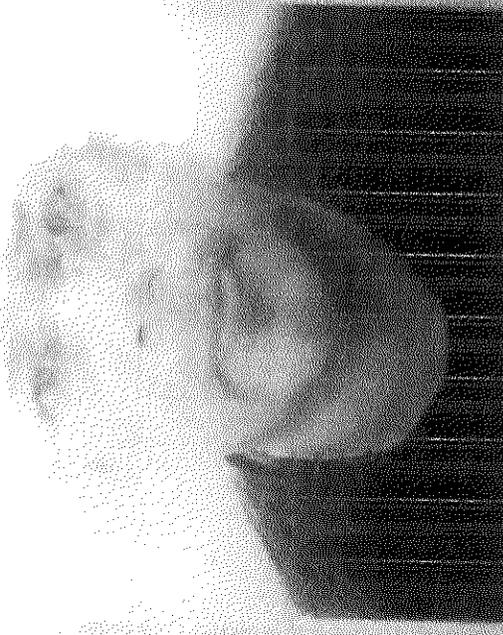

SANCOPE-PI

04



REPÚBLICA DE COLOMBIA

MINISTERIO DE TRANSPORTE



LICENCIA DE TRÁNSITO No.

10024701164

PLACA	MARCA	LÍNEA	MODELO
MSW083	NISSAN	MARCH	2013

CILINDRADA CC	COLOR	SERVICIO
1.598	GRIS	PARTICULAR

CLASE DE VEHÍCULO	TIPO CARROCERÍA	COMBUSTIBLE	CAPACIDAD MOTOR
AUTOMOVIL	HATCH BACK	GASOLINA	5

NÚMERO DE MOTOR	VIN
HR16-887798E	3N1CK3CS2ZL360136

REG
N

NÚMERO DE SERIE	NÚMERO DE CHASIS
3N1CK3CS2ZL360136	3N1CK3CS2ZL360136

REG
N

REG
N

PROPIETARIO: APELLIDOS; Y NOMBRE(S)

TORRES RAMIREZ FRANCISCO JAVIER

IDENTIFICACIÓN

C.C. 94510477

Recibo de Caja Menor

No.

Ciudad	Candelaria - Poblado Campesino	Día	1	Mes	03	Año	2017	
Cancelado a	Diana Ramirez						\$	400.000
Por Concepto de: pago de salario oficios Domésticos , periodo del 25 de enero de 2017 al 25 de febrero de 2017 → 30 días .								
Valor en letras Cuatrocientos Mil Pesos .								
Cancelados por : Brayan Mayorga Tejada .								
Código	FIRMA DE RECIBIDO: 							

Aprobado por	C.C. X NIT. No. 38642066 Teléfono 3177463614							

Recibo de Caja Menor

No.

Ciudad	Candelaria Poblado Campesino	Día	2	Mes	abril	Año	2017	
Cancelado a	Diana Ramirez						\$	400.000
Por Concepto de: Salario - Oficios domésticos del 28 de febrero al 28 de marzo /2017 30 días en total .								
Valor en letras Cuatrocientos Mil Pesos y 1/2								
Cancelado por : Brayan Mayorga Tejada .								
Código	FIRMA DE RECIBIDO: 							

Aprobado por	C.C. X NIT. No. 38642.066 , Teléfono 3177463614							

Recibo de Caja Menor

3

No.

Ciudad	Candelaria-Poblado Campesino	Día	2	Mes	mayo	Año	2017
Cancelado a	Diana Ramirez					\$	400.000
Por Concepto de:	Salario por oficios domesticos						
	Periodo de pago 1 de abril al 30 de abril/2017						
	30 dias en total.						
Valor en letras	Cuatrocientos Mil Pesos M/ete						
	Cancelados por: Brayan Mayorga Tejada.						
Código	FIRMA DE RECIBIDO:						
Aprobado por							
	 C.C.X NIT. No. 38642066						
	Telefono: 317 7463614						

Recibo de Caja Menor

4

No.

Ciudad	Candelaria Poblado Campesino	Día	15	Mes	03	Año	2018
Cancelado a	Diana Ramirez					\$	400.000
Por Concepto de:	Oficios Domésticos						
	Periodo del 18 de febrero de 2018 al 15 de marzo de 2018						
Valor en letras	Cuatrocientos mil Pesos M/ete.						
Código	FIRMA DE RECIBIDO:						
Aprobado por							
	 C.C.X NIT. No. 38642066						
	Telefono: 317 7463614						

ALCALDIA MUNICIPAL DE GUACARI
SECRETARIA DE TRANSITO Y TRANSPORTE DE GUACARI

CERTIFICADO DE TRADICION

PLACA No. EFU31D ACTIVA

Pág. 1 de 1

SECRETARIA:		247 - GUACARI		FECHA EXP: 27/Ene/2017		49724-39349-9	
VEHICULO							
MARCA	LINEA	VERSION	MODELO	CUBICAJE	CILINDROS		
AUTECO BAJAJ		PULSAR 135 LS	2014	134	0		
CLASE VEHICULO	COLOR(ES)	COMBUSTIBLE	MES REV.	F. ULT. REV.			
Motocicleta	NEGRO-NEBULOSA	GASOLINA	Sep	0			
SERVICIO	NIVEL	MODALIDAD	CARROCERIA	PUERTAS			
Particular		FAMILIAR	TURISMO	0			
MOTOR NRO.	SERIE NRO.	CHASIS NRO.	CAPACIDAD	EJES	DIS. EJES		
JEZWDA07127	X	9FLDC1ZXEAH85296	0.20 PASJ.	2	0.0		
LARGO	ALTO	ANCHO	VOL. ANT	VOL. POS	PESO	VIDR. POL	BLINDAJE
0.00	0.00	0.0	0.0	0.0	0.00	NO	NO
ORIGEN	NUMERO	CIUDAD	FECHA		G. AVAL. M.		
DCL IMP	902013000155985	MEDELLIN	29 /Ago/ 2013				
PROPIETARIOS ACTUALES / ACREEDORES (PRENDAS)							
10/Sep/2013	COL-CC	1144146667	MAYORGA TEJADA BRAYAN			Propietario Resp.	
	X CALI	(VALLE)					
HISTORIAL DE PROPIETARIOS / ACREEDORES (PRENDAS)							
10/Sep/2013	COL-CC	1144146667	MAYORGA TEJADA BRAYAN			COMPRO	
TRAMITES							
11/Sep/2013	MATRICULA						
PROCESOS JURIDICOS							
27/Ene/2017	SIN PENDIENTES JUDICIALES						



Certificado de Tradición de Guacari
\$51.280=

Nº. 1

Por \$ 80.000=

Fecha 6 de 2 de 2017

Recibí de Sr. Brayán Mayorga T.

La suma de Ochenta mil pesos más =

Por concepto de Servicio de transporte cal. punto
para Retirar moto de los cuartos de la Estación
Los Primeros Placa 7 J J y 14.448.059
Recibí



MOVILIDAD SEGURA
Y SOSTENIBLE

Secretaría de Movilidad de Santiago de Cali

Comprobante de Ingreso

2				FECHA DE TRÁMITE				3:25			
DÍA	MES	AÑO	HORA	DÍA	MES	AÑO	HORA	DÍA	MES	AÑO	HORA

87082839

No. 6268578

PERÍODO DE LIQUIDACIÓN					
DÍA	MES	AÑO	AL	DÍA	MES AÑO

PLACA	MARCA	CLASE	MODELO	OTROS DATOS	
MVVV794	CHEVROLET	AUTOMOVIL	2013	SEDAN 1395cc. 5psj	PARTICULAR
NIT O.C.C.	NOMBRES Y APELLIDOS		DIRECCIÓN		
31336682	ADRIANA ALBA GEBALLOS		CL 56 93 18		

CÓDIGO	CONCEPTO	VALOR	PARTICIPACIONES
433001	Certi.Tradición	34.800	FIDE.PST 41.760.00
433001	Estampilla Prodesarrollo Urb.	1.700	STTM 11.832.00
433001	Estampilla Procultura 2	2.500	FASTTM 16.008.00
433001	Estampilla Pro-HUV 3	4.600	PRODESA 1.700.00
0	Estampillas Pro Universidad	500	PROCULT. 2.500.00
0	Estampilla Pro-Salud	4.600	PRO_HUV 4.600.00
0	Derechos RUNT	2.100	PROUNIV. 500.00
ACU 32	Conceptos varios Acuerdo 32	34.800	PROSALUD 4.600.00
			RUNT-R 2.100.00

ENTREGADO

02 MAR 2023

OCHENTA Y CINCO MIL SEISCIENTOS PESOS

85.600

VALOR EN LETRAS:	TOTAL:
	FORMA DE PAGO:
	EFFECTIVO <input type="checkbox"/> CHEQUE <input type="checkbox"/> TARJETA <input type="checkbox"/>
FAVOR RECLAMAR EL TRÁMITE A PARTIR DE:	ELABORADO POR:
DÍA MES AÑO HORA	LIZ ANEELY BECERRA ESQUIVEL
OBSERVACIONES:	

SOMOS GRANDES CONTRIBUYENTES - RES. DIAN 10738 - FECHA 22 DIC 2000

F-500-5

www.serviciosdetransito.com

Contrato Interadministrativo Municipio Santiago de Cali (SM) - CDAV LTDA. NIT 890.311.425-0

CALI: Salomia: Calle 56 No. 3-45
SEDE PRINCIPAL CDAV: calle 70 No. 3BN - 200 La Flora
Centro Comercial Aventura Plaza: Carrera 100 No. 15A-61 Local 204
Centro Comercial Carrera: Calle 52 No. 1B-160 Local 113
Contact Center: 445 90 00
Bogotá: Autopista Norte No. 106-25 Oficina 201



Más rápido, más seguro, más digital



cadena 44 2019-2021 18643



MOVILIDAD SEGURA
Y SOSTENIBLE

Santiago de Cali, 2 de Marzo de 2023



ALCALDÍA DE
SANTIAGO DE CALI
SECRETARÍA DE MOVILIDAD
MUNICIPIO DE SANTIAGO DE CALI

Certificado de Tradición

Nº 1216752

F200-12



CERTIFICA QUE

El vehículo de placas **MWW794** tiene las siguientes características:

Clase:	AUTOMOVIL	Serie:	9GASA58M3DB059476
Marca:	CHEVROLET	Chasis:	9GASA58M3DB059476
Carrocería:	SEDAN	Cilindraje:	1399
Línea:	SAIL	Nro. Ejes:	
Color:	GRIS OCASO	Pasajeros:	5
Modelo:	2013	Toneladas:	,00
Motor:	LCU*122140701*	Servicio:	PARTICULAR
Estado vehículo:	Activo	Afiliado a:	
Aduana:	BOGOTA (DISTRITO CAPITAL)	F. Ingreso:	07/03/2013
Forma de ingreso:	MATRICULA INICIAL	Manifiesto:	32013000279443
Certificado de movilización:	340805, 03/2013	Fecha:	26/02/2013

PIGNORACIONES

09/03/2013 a favor de: BANCO DE OCCIDENTE S.A Tipo de Aleria: PRENDA

VEHICULO NO TIENE FIDEICOMISOS REGISTRADAS.

LIMITACIONES VIGENTES

- Oficio 146 del 9 de Febrero de 2017 Radicado el 14 de Febrero de 2017 Expediente 76892600019120170001500 Entrega Provisional, Proceso: Lesiones Personales Culposas, JUZGADO 1 PENAL MUNICIPAL CON FUNCIONES DE CONTROL DE GARANTIAS, Dirección CL 7 NO 3-62 P.2 YUMBO - VALLE YUMBO Demandado: SIN DDO, Demandante: SIN DTE, Emisor: ALONSO ELIVER TABARES MARIN, Cargo del emisor: JUEZ.

PROPIETARIO ACTUAL

DIANA ALBAN CEBALLOS

LA INFORMACION ES LA QUE SE ENCUENTRA REGISTRADA EN LA BASE DE DATOS DEL PROGRAMA SERVICIOS DE TRANSITO AL MOMENTO DE LA FECHA Y HORA DE EXPEDICION

USUARIO APRUEBA

Funcionario STTM

Cali: Salomia: Carrera 3 No. 56 - 30

Sede principal CDAV: Calle 70 No. 3BN-200 La Flora

Centro Comercial Carrera: Calle 52 No. 1B-160 Local 113

Centro Comercial Aventura Plaza: Carrera 100 No. 15A-61 Local 205

Contact Center: 445 9000

ESTRATEGIA DE MOVILIDAD SEGURA, PRODUCTIVA Y SOCIAL

ESTE DOCUMENTO ES VALIDO
SI PRESENTA TACHONES Y/O ENMENDADURAS

pst[®] PROGRAMA
SERVICIOS
DE TRANSITO
801008
Más rápido, más seguro, más digital



Secretaria de Tránsito de Yumbo Valle

COD. 76892000 - 890.399.025-6 Dirección : Carrera 6 # 4 - 36 Barrio

Teléfono : PBX (2) 669 95 99 Pag Web : www.yumbo.gov.co Email : transito@yumbo.gov.co



CLIENTE	Placa	Marca	Modelo	Dirección	N. Liquidación	1000011038
	EFU31D	BAJAJ	2014			
	Nit/Cédula	Nombres			Fecha Expedición	27-ene-2017
	1144146667	BRAYAN MAYORGA			Fecha Límite de Pago	27-ene-2017
	Nombre Tramite	Descripción Concepto			Valor	
	PERITAJE MOTOCICLETAS	PERITAJE			\$ 51.600,00	

Sistema de Información SINTRAT S&P Solutions
Tel 8242934 Popayan- Cauca- Colombia

Valor en Letras: CINCUENTA Y UNO MIL SEISCIENTOS

Total a Pagar: \$ 51.600,00

CARPETA	Placa	Marca	Modelo	Dirección	N. Liquidación	1000011038
	EFU31D	BAJAJ	2014			
	Nit/Cédula	Nombres			Fecha Expedición	27-ene-2017
	1144146667	BRAYAN MAYORGA			Fecha Límite de Pago	27-ene-2017
	Nombre Tramite	Descripción Concepto			Valor	
	PERITAJE MOTOCICLETAS	PERITAJE			\$ 51.600,00	

Sistema de Información SINTRAT S&P Solutions
Tel 8242934 Popayan- Cauca- Colombia

Valor en Letras: CINCUENTA Y UNO MIL SEISCIENTOS

Total a Pagar: \$ 51.600,00

Peritaje Enero 27. 2017

**ALCALDIA MUNICIPAL DE GUACARI
SECRETARIA DE TRANSITO Y TRANSPORTE DE GUACARI**

e-mail: transitoguacari@yahoo.com Tel: 2531000

GUACARI

COMPROBANTE DE PAGO NRO: 296 170238223-7

891.380.089-7

FECHA: 27/Ene/2017 **Fecha:** 27/Ene/2017
PLACA: EFU31D **AÑO:** 2014 **Hora:** 11:39 AM
Página: 1 de 1

ENTIDAD QUE RECAUDO: 40 BANCO AGRARIO DE COLOMBIA S.A.

SUSCURSAL: 0 BANCO AGRARIO

NRO. CAJA: 1

COMPROBANTE PAGO

247 GUACARI

DESCRIPCION CONCEPTO	DOCTO	FECHA	CANT	VALOR UNT	SUBTOTAL
3 CERTIFICADOS DE TRADICION					
CERTIFICADO DE TRADICION	1	26/Ene/2017	1	\$49,180	\$49,180
66 ESTAMPILLA PROCULTURA					
ESTAMPILLA PROCULTURA	1	26/Ene/2017	1	\$2,100	\$2,100
SUBTOTAL:					\$51,280

TOTAL PAGADO: \$51,280

FORMA DE PAGO	NRO. TITULO	CONFIR. PAGO	VALOR
Efectivo		1	\$51,280

Pagado por: BRAYAN MAYORGA TEJADA

Identificacion: 1144146667

Ciudad: CALI-VALLE

Responsable:
CARLOS RUBEN MEZA GONZALEZ

Direccion: X

FIRMA AUTORIZADA

ESTE RECIBO SE DEBE CANCELAR SOLO EN EL DIA DE HOY, LOS PAGOS DESPUES DE LAS 3:50 PM SE LIQUIDAN CON FECHA DEL DIA HABIL SIGUIENTE.

CARPETA	Placa	Marca	Modelo	N. Liquidación	1000011038
	EFU31D	BAJAJ	2014		Fecha Expedición
	Nro. Cedula	Nombres		Dirección	Fecha Limite de Pago
	1144146667	BRAYAN MAYORGA			27-ene-2017
	Nombre Tramite	Descripción Concepto	Valor		
	PERITAJE MOTOCICLETAS	PERITAJE	\$ 51.600,00		

Sistema de Información SINTRAT SSP Solutions
Tel 8242934 Popayan- Cauca- Colombia

Valor en Letras: CINCUENTA Y UNO MIL SEISCIENTOS

Total a Pagar: \$ 51.600,00



DEPARTAMENTO DEL VALLE DEL CAUCA
SECRETARÍA DE TRANSITO Y TRANSPORTE MUNICIPAL
PARQUEADERO LOS PRIMOS YUMBO
PATIOS OFICIALES

Nº 18783

CALLE 20 No. 12A-10 B/. LA ESTANCIA

CIUDAD: _____ FECHA: DD / MM / AA

INVENTARIO POR INMOVILIZACIÓN DE VEHICULO

PLACA	
CLASE VEH.	
MARCA	
TIPO	

MODELO	
COLOR	
No. CHASIS	
No. MOTOR	

PROPIETARIO	
RESIDENCIA	
CONDUCTOR	
RESIDENCIA	

C.C. No.	
TEL. No.	
C.C. No.	
TEL. No.	

DESCRIPCIÓN	ESTADO				
	S	N	B	R	M
1 ANTENA					
2 AMORTIGUADORES					
3 BATERÍA					
4 CAUCHOS TELESCÓPICOS					
5 CARBURADOR					
6 CADENA					
7 CONTROL DIRECCIONALES					
8 CALAPIES					
9 CARENAJE FAROLA					
10 CENICEROS					
11 COCUYOS LATERALES					
12 CARTERA DE PUERÍA					
13 COPAS					
14 COJINES					
15 DIRECCIÓN					
16 DIRECCIONALES					
17 EMBLEMAS					
18 EXPLORADORAS					
19 ENCENDEDOR					
20 ESPEJOS RETROV. INT. Y EXT.					
21 EXOSTO					
22 FAROLAS					
23 FRENO DE DISCO					
24 FÓRRUS					
25 GUARDAFANGOS DELANTEROS					
26 GUARDAFANGOS TRASEROS					
27 LLANTAS					
28 LUCES DE FALDÓN					
29 LAMPARA DE TECHO					
30 LIMPIABRISAS					
31 MANIGUETA DE FRENO					
32 MANIJAS PUERTAS					

DESCRIPCIÓN	ESTADO				
	S	N	B	R	M
33 MANIGUETA DE EMBRAGUE					
34 PALANCA FRENO					
35 PROTECTOR MANIGUETAS					
36 PORTA CADENA					
37 PALANCA CAMBIOS					
38 PATADA DE ENCENDIDO					
39 PARABRISAS DELANTERO					
40 PARABRISAS TRASERO					
41 PERILLAS DE LUCES					
42 PARRILLA					
43 PERSIANA					
44 PASACINTAS					
45 PARLANTES					
46 PITOS					
47 RADIO DE COMUNICACIONES					
48 REPUESTOS					
49 RINES ALUMINIO					
50 RINES NORMALES					
51 STOP					
52 SWITCH DE ENCENDIDO					
53 TWITERS					
54 TAPA TANQUE GASOLINA					
55 TANQUE GASOLINA					
56 TACOMETRO					
57 TAPA ACEITE MOTOR					
58 TELESCOPICOS					
59 TAPETES					
60 TAPA LATERAL DERECHA					
61 TAPA LATERAL IZQUIERDA					
62 TAPASOL					
63 VIDRIOS LATERALES					
64 VIDRIOS DE PUERTAS					

S: SI N: NO B: BUENO R: REGULAR M: MALO

OBSERVACIONES: _____

 MOTIVO DE LA INMOVILIZACIÓN: _____



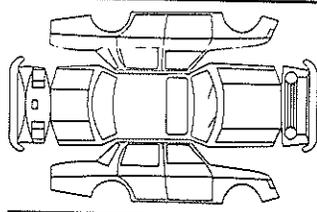

HERRAMIENTAS

Nombre y Apellido
Funcionario Quien Inmoviliza

Nombre y Apellido
Vigilante de Turno

RESPETEMOS LAS NORMAS DE TRANSITO

ALCALDIA MUNICIPAL DE GUACARI
SECRETARIA DE TRANSITO Y TRANSPORTE DE GUACARI

CERTIFICADO DE TRADICION

PLACA No. EFU31D ACTIVA

Pág. 1 de 1

SECRETARIA:		247 - GUACARI		FECHA EXP: 27/Ene/2017		49724-39349-9	
VEHICULO							
MARCA	LINEA	VERSION	MODELO	CUBICAJE	CILINDROS		
AUTECO BAJAJ		PULSAR 135 LS	2014	134	0		
CLASE VEHICULO	COLOR(ES)	COMBUSTIBLE	MES REV.	F. ULT. REV.			
Motocicleta	NEGRO-NEBULOSA	GASOLINA	Sep	0			
SERVICIO	NIVEL	MODALIDAD	CARROCERIA		PUERTAS		
Particular		FAMILIAR	TURISMO		0		
MOTOR NRO.	SERIE NRO.	CHASIS NRO.	CAPACIDAD	EJES	DIS. EJES		
JEZWDA07127	X	9FLDC1ZXEAH85296	TON. 0.20 PASJ.	2	2 0.0		
LARGO	ALTO	ANCHO	VOL. ANT.	VOL. POS.	PESO	VIDR. POL.	BLINDAJE
0.00	0.00	0.0	0.0	0.0	0.00	NO	NO
ORIGEN	NUMERO	CIUDAD	FECHA		G. AVAL. M.		
DCL IMP	902013000155985	MEDELLIN	29 /Ago/ 2013				
PROPIETARIOS ANTERIORES / AGREDORES (PRENDAS)							
10/Sep/2013	COL-CC	1144146667	MAYORGA TEJADA BRAYAN		Propietario Resp.		
	X CALI	(VALLE)					
HISTORIAL DE PROPIETARIOS / AGREDORES (PRENDAS)							
10/Sep/2013	COL-CC	1144146667	MAYORGA TEJADA BRAYAN		COMPRO		
TRAMITES							
11/Sep/2013	MATRICULA						
ACCIONES JUDICIALES							
27/Ene/2017	SIN PENDIENTES JUDICIALES						

Firma Autorizada:   S T T M
SECRETARIO DE TRANSITO



Cali, Noviembre 29 del 2017

CERTIFICACION LABORAL

Con la presente certificamos que el señor **BRAYAN MAYORGA TEJADA** identificado con la cedula de ciudadanía No. 1.144.146.667 de Cali, labora en nuestra empresa desde Febrero 17 del 2013, como operario de torno, devengando actualmente un sueldo de **\$938.818=**, más un promedio de horas extras de \$150.000= mensuales y el auxilio de transporte de ley.

Su contrato es a término Fijo.

Esta certificación se expide por solicitud del interesado a los 29 días de Noviembre del 2017.



DALY MARINA CERTUCHE SERRATO
Gerente.



NUEVO DOMICILIO: CRA 32 8 - 42
ARROYOHONDO - YUMBO

FABRICACION Y REVESTIMIENTO DE RODILLOS EN CAUCHO

Carrera 5 No. 53 - 113 - P.B.X.: 449 13 00 - 449 12 98 - 449 48 51
Fax: 449 12 93 • E-mail: tecame__sa@hotmail.com • Cali, Colombia

Yumbo valle, 27 de enero de 2017

Doctor:
Fiscalía 72
Roberto Hernández
Yumbo

RAD:

REF: SOLICITUD DE ENTREGA DEL VEHICULO

Yo, **MAYORGA TEJADA BRAYAN**, identificado con cedula de ciudadanía No. **1.144.146.667**, por medio de la presente solicito la entrega provisional de la Motocicleta con placa **EFU-31D**, registrada con las siguientes características:

MARCA: BAJAJ
LINEA: PULSAR 135 LS
CILINDRAJE: 134
MODELO: 2014
CLASE DE VEHÍCULO: MOTOCICLETA
COLOR: NEGRO NEBULOSA
SERVICIO: PARTICULAR
CARROCERIA O TIPO: TURISMO
NUMERO DE MOTOR: JEZWDA07127
N° DE SERIE: 9FLJDC1ZXEAH85296
N° DE CHASIS: 9FLJDC1ZXEAH85296
CAPACIDAD Kg/Psj: 02 Psj

Agradeciendo la atención prestada.

ANEXO: CERTIFICADO DE TRADICION.

Atentamente:



MAYORGA TEJADA BRAYAN

CC. 1.144.146.667

Dir. Calle 22 nro. 42-30 arboleda campestre manzana 31 casa nro. 15

Ciudad. Vía cavasa

Tel. 3148606527



**Alcaldía
de Yumbo**

**SECRETARIA DE TRANSITO Y TRANSPORTES. CLASE A.
SECCION TECNICA.**

CODIGO: 140-16.19

VALORACIÓN DAÑOS DEL VEHÍCULO

31 de Enero de 2016.

Solicitante: FISCALIA GENERAL DE LA NACION. LOCAL. YUMBO (VALLE)

El suscrito Técnico Operativo Grado 02 de Tránsito y Transporte, designado realiza el avalúo del vehículo que a continuación relaciono.

PLACA: EFU31D
MARCA: AUTECO BAJAJ
MODELO: 2014
CLASE: MOTOCICLETA
COLOR: NEGRO NEBULOSA
SERVICIO: PARTICULAR
CARROCERIA TIPO: TURISMO
MOTOR: JEZWDA07127
CHASIS: 9FLJDC1ZXEAH85296
SERIE: XXXXXXXXXXXXXXXX

UBICACIÓN DE LOS DAÑOS: DELANTERO LADO IZQUIERDO.

RELACION DE LOS DAÑOS: Tanque golpeado lado izquierdo, defensa lado izquierdo torcida, tapas laterales lado izquierdo rayadas, espejo retrovisor derecho, carenaje rayado, reposa pie central lado derecho partido, lente direccional trasero derecho partido, tapa lateral y parrilla lado izquierdo rayados y otros daños no visibles.

FRENOS: Buen estado
LLANTAS: Buen estado
DIRECCIÓN: Buen estado
DIRECCIONALES: 3 Buen funcionamiento
LUZ: Buen funcionamiento
PITO: Buen funcionamiento
BATERÍA: Presenta carga
LAMINA: Presenta daños

Se observa un buen mantenimiento del vehículo.


FABIO NELSON COLLAZOS ZAMORANO

Técnico Operativo Grado 2.

Secretaria de Tránsito y Transporte Municipal Yumbo



Calle 5 No. 4-40 Barrio Belalcazar
PBX: 6516600 - www.yumbo.gov.co
E-mail: alcaideyumbo@yumbo.gov.co

REPUBLICA DE COLOMBIA
FISCALIA GENERAL DE LA NACION
SALA DE ATENCION AL USUARIO DE YUMBO

YUMBO, FEBRERO SEIS (6) DE DOS MIL DIECISIETE (2017)

ACTA COMPROMISORIA
DEJAR A DISPOSICION DEL PROPIETARIO - POSEEDOR- TENEDOR O
PETICIONARIO DEL SIGUIENTE VEHICULO O MOTO
NOTICIA CRIMINAL 768926000191201700015

En la fecha se deja a disposición del propietario-tenedor-poseedor-peticionario o
apoderado, Señor (a) BRAYAN MAYORGA TEJADA C N° 1144146667
el siguiente vehículo, así:

PLACA EFU 31 D
CLASE MOTO
MARCA AUTECO
MODELO 2014
COLOR NEGRO NEBULOSA
MOTOR JEZWDA07127
CHASIS 9FLJDC1ZXEAH85296

Con el compromiso de colocarlo frente a la autoridad que lleve la investigación cada vez
que lo requiera e informar todo cambio de residencia. Manifiesta residir en la CALLE
22 n° 42-30 ABOLEDA CAMPESTRE MANZANA 31 CASA 15 Via cavasa
Candelaria .

De esta manera, una vez revisada la documentación pertinente, solicito a la autoridad
administrativa de tránsito que proceda a la entrega del vehículo mencionado al aquí
comprometido. Previo cumplimiento de los requisitos administrativos. Caso reportado
en el informe de tránsito del 24 DE ENERO DE 2017 ocurrido en la CALLE 10
frente a comfandi arroyohondo realizado por el agente JHON JAIRO
VALDEZ .

AL PETICIONARIO SE LE CONCEDE LA EXONERACION DE PAGO DE PARQUEADERO Y DEMAS GASTOS CONEXOS RELACIONADOS CON LA INMOVILIZACION DE ACUERDO AL PRINCIPIO DE GRATUIDAD ART 13 DEL CPPENAL , LA JURISPRUDENCIA PENAL Y LA LEY 1730 DE 2014

La anterior disposición no constituye limitación a la propiedad. Es una decisión provisional
de entrega material por la Fiscalía para garantizar el derecho a la propiedad y evitar
perjuicios a la misma.

SE HACE LA ENTREGA POR LA FISCALIA AL EVIDENCIARSE QUE
NO ES UN BIEN DE LA PARTE INDICIADA Y ES DE LA UNICA
VICTIMA .

El Fiscal

ROBERTO HERNANDEZ GIRALDO

El comprometido

BRAYAN MAYORGA





INSTITUTO NACIONAL DE MEDICINA LEGAL Y CIENCIAS FORENSES
G.REG.CLI,ODONT,PSIQU.PSICOL -D.R.SUROCCIDENTE

DIRECCIÓN: CALLE 4B No. 36-01. CALI, VALLE DEL CAUCA
 TELEFONO: 5540970 ext. 2237 - 2238 - 2259 - 2279

INFORME PERICIAL DE CLÍNICA FORENSE
No.: GRCOPPF-DRSOCDDTE-01943-2017

CIUDAD Y FECHA: CALI. 09 de febrero de 2017
 NÚMERO DE CASO INTERNO: **GRCOPPF-DRSOCDDTE-01945-C-2017**
 OFICIO PETITORIO: No. SIN - 2017-02-07. Ref. Noticia criminal 768926000191201700015 -
 AUTORIDAD SOLICITANTE: LOCAL 72
 AUTORIDAD DESTINATARIA: FISCALIA GENERAL DE LA NACION
 LOCAL 72
 FISCALIA GENERAL DE LA NACION
 CALLE 8 6-25
 YUMBO, VALLE DEL CAUCA
 NOMBRE EXAMINADO: **BRAYAN MAYORGA TEJADA**
 IDENTIFICACIÓN: CC 1144146667
 EDAD REFERIDA: 26 años
 ASUNTO: Lesiones

Examinado hoy jueves 09 de febrero de 2017 a las 16:05 horas en Primer Reconocimiento Médico Legal. Previa explicación de los procedimientos a realizar en la valoración, la importancia de los mismos para el proceso judicial o administrativo, se diligencia el consentimiento informado, se toma firma y huella dactilar del índice derecho del examinado en el consentimiento informado

INFORMACIÓN ADICIONAL AL COMENZAR EL ABORDAJE FORENSE: Aporta OFICIO PETITORIO. Aporta cédula de ciudadanía. Aporta copia de historia clínica relacionada con los hechos.

RELATO DE LOS HECHOS:

El examinado refiere que " el 24/01/17 a las 9:20 de la noche, iba como conductor de moto por la acopi yumbo y un carro me estrello". refiere atencion medica por los hechos.

ATENCIÓN EN SALUD: Fue atendido en CLINICA VALLE SALUD. Aporta copia de historia clínica número 1144146667, que refiere en sus partes pertinentes lo siguiente: recibe atencion medica por ortopedia Dr Brahim Nicolas Kattan el 24/01/17 " se accidente el 24/01/17 con fractura de clavícula y lesión de ligamentos, le operaron y esta mejor ahora. Examen físico: herida aun falta cicatrizar sin infección, usa cabestrillo, AMA del hombro derecho limitada, neurovascular normal. Diagnostico. fractura de clavícula y lesión de ligamentos. plan. analgésicos, fisioterapia de hombro y control con radiografía".

ANTECEDENTES: Médico legales: no refiere. Sociales: no refiere. Familiares: no refiere. Patológicos: no refiere. Quirúrgicos: no refiere. Traumáticos: no refiere. Hospitalarios: no refiere. Psiquiátricos: no refiere. Toxicológicos: no refiere.

REVISIÓN POR SISTEMAS

refiere y limitacion funcional en hombro derecho relacionado con los hechos

EXAMEN MÉDICO LEGAL

DATOS ANTROPOMÉTRICOS: Peso: 92 kg. Talla: 170 cm.

Aspecto general: Ingresa al consultorio por sus propios medios, con buen aspecto general y colaborador con el examen clinico.

Descripción de hallazgos

- Examen mental: Lucido , consciente y orientado en las tres esferas
- Neurológico: Sin déficit aparente
- Tórax: herida con suturada subdermica y costra hematica seca de 10 cm en trayecto de clavícula derecha.
- Miembros superiores: 1. hombro derecho con arcos de movilidad articular limitados

OSCAR MONDRAGÓN SALAS

09/02/2017 16:32

SERVICIO FORENSE PARA UNA COLOMBIA DIVERSA Y EN PAZ

INFORME PERICIAL DE CLÍNICA FORENSE
No.: GRCOPPF-DRSocCDTE-01943-2017

moderadamente en flexo-extension, abducción y aducción, rotaciones conservadas refiere dolor con los movimientos. 2. resto de arcos de movilidad articular conservados

- Miembros inferiores: Sin evidencia de lesiones al momento del examen con arcos de movilidad articular conservados
- Osteomuscular: logra marcha en punta y talones de pies con dificultad, refiere dolor en planta del pie izquierdo.
- Piel y Faneras: lo anotado

ANÁLISIS, INTERPRETACIÓN Y CONCLUSIONES

Mecanismo traumático de lesión: Contundente. Incapacidad médico legal PROVISIONAL CINCUENTA (50) DÍAS. Debe regresar a nuevo reconocimiento médico legal en 4 meses, con copia completa de valoración por ortopedia con estudios radiográficos más lectura por radiología y nuevo oficio petitorio de la autoridad concedora del caso.

Atentamente,



OSCAR MONDRAGÓN SALAS
PROFESIONAL UNIVERSITARIO FORENSE

SERVICIO FORENSE PARA UNA COLOMBIA DIVERSA Y EN PAZ

NOTA: Al solicitar cualquier información relacionada con el presente informe pericial, cite el número de caso interno. Este informe pericial fue elaborado a solicitud de autoridad competente con destino al proceso penal indicado en el oficio de remisión, no reemplaza ni homologa a la incapacidad laboral. Para un próximo reconocimiento es indispensable traer nuevo oficio petitorio.

09/02/2017 16:32 Pag. 2 de 2



INSTITUTO NACIONAL DE MEDICINA LEGAL Y CIENCIAS FORENSES
G.REG.CLI,ODONT,PSIQU.PSICOL -D.R.SUROCCIDENTE

DIRECCIÓN: CALLE 4B No. 36-01, CALI, VALLE DEL CAUCA
TELÉFONO: 5540970 ext. 2237 - 2238 - 2259 - 2279

INFORME PERICIAL DE CLÍNICA FORENSE
No.: GRCOPPF-DRSOCCDTE-07806-2017

CIUDAD Y FECHA: CALI. 10 de junio de 2017
NÚMERO DE CASO INTERNO: **GRCOPPF-DRSOCCDTE-07740-C-2017**
OFICIO PETITORIO: No. SIN - 2017-06-07. Ref: Noticia criminal 768926000191201700111 -
AUTORIDAD SOLICITANTE: LOCAL 72
FISCALIA GENERAL DE LA NACION
AUTORIDAD DESTINATARIA: LOCAL 72
FISCALIA GENERAL DE LA NACION
CALLE 8 6-25
YUMBO, VALLE DEL CAUCA
NOMBRE EXAMINADO: BRAYAN MAYORGA TEJADA
IDENTIFICACIÓN: CC 1144146667
EDAD REFERIDA: 26 años
ASUNTO: Lesiones

Examinado hoy sábado 10 de junio de 2017 a las 12:03 horas en Segundo Reconocimiento Médico Legal. Previa explicación de los procedimientos a realizar en la valoración, la importancia de los mismos para el proceso judicial o administrativo, se diligencia el consentimiento informado, se toma firma y huella dactilar del índice derecho del examinado en el consentimiento informado

INFORMACIÓN ADICIONAL AL COMENZAR EL ABORDAJE FORENSE: Aporta OFICIO PETITORIO, copia de historia clínica y copia de anterior reconocimiento radicado con # GRCOPPF-DRSOCCDTE-01945-C-2017 según el cual hoy asiste a SEGUNDO reconocimiento por accidente de tránsito el 24/01/2017 a las 09:20 pm por Acopi Yumbo como conductor de moto vs carro con fractura de clavícula derecha manejado con cirugía.. Se dictaminaron parámetros medicolegales así: Mecanismo traumático de lesión: Contundente. Incapacidad médico legal PROVISIONAL CINCUENTA (50) DÍAS..

ATENCIÓN EN SALUD: Fue atendido en Inversiones Medicas Valle Salud SAS. Aporta copia de historia clínica número 1144146667, que refiere en sus partes pertinentes lo siguiente: del 24/01/2017 por accidente de tránsito con trauma craneoencefálico moderado, amnesia del evento, trauma de hombro derecho, tórax, columna dorsal, tobillo y pie izquierdo, radiografías de tórax columna dorsal, tobillo y pie izquierdo normales, escanografía de cráneo normal, radiografía de hombro derecho con luxación acromioclavicular derecha manejado con reducción abierta, osteosíntesis tipo placa gancho, ligamentorrafia y capsulorrafia, con buena evolución, control del 08/06/2017 movilidad simétrica indolora, en radiografía ya no se ve fractura. Lectura de radiografías de hombro derecho, columna dorsal, tórax, pie izquierdo, tobillo izquierdo y escanografía de cráneo normales, solo luxación acromioclavicular. Se devuelven 50 folios y placas radiográficas aportadas en CD. .

ANTECEDENTES: Médico legales: Refiere negativos.. Sociales: Refiere labora como operario de torno, vive con el papá y la mamá, estrato 2, estudios bachiller. . Familiares: Refiere negativos.. Patológicos: Refiere negativos.. Quirúrgicos: Refiere negativos.. Traumáticos: Refiere fractura de antebrazo derecho y muñeca izquierda jugando en la infancia manejada con yeso. . Hospitalarios: Refiere negativos.. Psiquiátricos: Refiere negativos.. Toxicológicos: Refiere negativos..

REVISIÓN POR SISTEMAS

Refiere dolor en hombro derecho

CLAUDIA PATRICIA HURTADO GARZON

SERVICIO FORENSE PARA UNA COLOMBIA DIVERSA Y EN PAZ

INFORME PERICIAL DE CLÍNICA FORENSE
No.: GRCOPPF-DRSOCCDTE-07806-2017

EXAMEN MÉDICO LEGAL

DATOS ANTROPOMÉTRICOS: Talla: 168 cm.

Aspecto general: Buen estado general, eutímico, colaborador.

Descripción de hallazgos

- Neurológico: Sin lesiones recientes al momento del examen físico.
- Organos de los sentidos: Sin lesiones recientes al momento del examen físico.
- Cara, cabeza, cuello: Sin lesiones recientes al momento del examen físico.
- Cavidad oral: Sin lesiones recientes al momento del examen físico.
- ORL: Sin lesiones recientes al momento del examen físico.
- Tórax: Sin lesiones recientes al momento del examen físico.
- Senos: No aplica.
- Abdomen: Sin lesiones recientes al momento del examen físico.
- Genital: No aplica.
- Espalda: Sin lesiones recientes al momento del examen físico.
- Región glútea: Sin lesiones recientes al momento del examen físico.
- Axilas: Sin lesiones recientes al momento del examen físico.
- Miembros superiores: lo referido en osteomuscular y piel.
- Miembros inferiores: Sin lesiones recientes al momento del examen físico.
- Osteomuscular: Al examen físico ingresa caminando por sus propios medios, marcha adecuada, logra adecuada postura en puntas de pies y talones, arcos de movilidad articular de cuatro extremidades conservados, incluido hombro derecho aunque refiere dolor, no signos de inestabilidad articular, pruebas meniscales negativas, adecuada movilidad de cuello, flexión de columna lumbar grado IV, fuerza muscular conservada, no atrofia muscular, adecuada funcionalidad global.
- Piel y Faneras: cicatriz hipercromica, hipertrofica de 9 cm en cara superior distal de clavícula derecha, otras dos de 1 cm satélites a esta en hombro derecho, todas ostensibles.
- Zona Subungueal: Sin lesiones recientes al momento del examen físico.
- Anal y Perianal: No aplica.

ANÁLISIS, INTERPRETACIÓN Y CONCLUSIONES

Mecanismo traumático de lesión: Contundente. Incapacidad médico legal DEFINITIVA CINCUENTA (50) DÍAS. SECUELAS MÉDICO LEGALES: Deformidad física que afecta el cuerpo de carácter permanente; Perturbación funcional de miembro superior derecho de carácter transitorio.

Atentamente



CLAUDIA PATRICIA HURTADO GARZON
PROFESIONAL ESPECIALIZADO FORENSE

SERVICIO FORENSE PARA UNA COLOMBIA DIVERSA Y EN PAZ

NOTA: Al solicitar cualquier información relacionada con el presente informe pericial, cite el número de caso interno. Este informe pericial fue elaborado a solicitud de autoridad competente con destino al proceso penal indicado en el oficio de remisión, no reemplaza ni homologa a la incapacidad laboral. Para un próximo reconocimiento es indispensable traer nuevo oficio petitorio.

10/06/2017 12:33

Pág. 2 de 2.

ODONTOTRANS S.A.S
CENTRO DE IMAGENOLOGIA

Paciente : BRAYAN MAYORGA TEJADA Tipo Doc. CC N. Hist. 1144146667 Sexo: M

Caso No. : 28134 Orden: 35654 - RADIOLOGIA Edad: 25 A

Fecha :

Estudio : Brazo, pierna, rodilla, fémur, hombro, omoplato

INFORME

HOMBRO DERECHO

Densidad y mineralización ósea conservada.
No hay fracturas.
Luxacion acromioclavicular.
Espacio articular acromiohumeral preservado.
Edema de tejidos blandos.

CORRELACIONAR CON LA CLINICA.



Dr. ANTONIO FRANCISCO BELTRAN VENEGAS
Medico Radiologo
Reg.M. 1899-96 N.: 72178677



HISTORIA CLINICA DE CONSULTA EXTERNA

Centro Medico y Rehabilitacion Valle Salud S.A.S. Nit: 900847382 9

Caso: 44567

CENTRO MÉDICO
VALLESALUD

NO. ADMISION: 46237

No. de Caso: 44567	Nombre del Paciente BRAYAN MAYORGA TEJADA	Edad 26 Años	Sexo MASCULINO	Identificación 1144146667
Dirección:	Ciudad:	Telefono:		
Ocupacion:	Estado Civil:	Entidad : MUNDIAL DE SEGUROS		
Fec. Nacim. : 25/01/1991		Fecha Ing.: 09/02/2017	Hora Ing.: 10:31	
Nombre del Acompañante:	Parentesco:			

MOTIVO DE CONSULTA : CONTROL

ENFERMEDAD ACTUAL

DICE SE ACCIDENTO EN ENERO 24 SUFRIENDO FRACTURA CLAVICULA Y LESION DE LOS LIGAMENTOS LE OPERARON Y ESTA MEJOR AHORA. AUN USA CABESTRILLO.

ANTECEDENTES

DIABETES : NIEGA,	OBESIDAD : NIEGA,
HIPERTENSION ARTERIA : NIEGA,	COLAGENESIS : NIEGA,
TABAQUISMO : NIEGA,	CARDIOPATIA : NIEGA,
ASMA : NIEGA,	RENAL CRÓNICO : NIEGA,
IVU : NIEGA,	ENFERMEDADES INMUNOLÓGICAS : NIEGA,
EPOC : NIEGA,	OTROS : ACCIDNETE DE TRANSITO
ALERGICOS : NIEGA	

EXAMEN FISICO

FC : 80 FR : 18 T/A : 120/80 TEMP : 36.5

GLASGOW : E - Apertura Ocular : 4-Espontanea V - Respuesta Verbal : 5-Orientado M - Respuesta Motora : 6-Cumple ordenes Expresadas por Voz

VALOR: 15 / 15 -

ASPECTO GENERAL DEL PACIENTE : ESTABLE

CABEZA, CARA, ORGANOS SENTIDOS : SIN ALTERACION APARENTE

CUELLO : SIN ALTERACION APARENTE

TORAX : SIN ALTERACION APARENTE

OMEN : SIN ALTERACION APARENTE

GENITOURINARIO : SIN ALTERACION APARENTE

PELVIS : SIN ALTERACION APARENTE

DORSO Y EXTREMIDADES : HERIDA AUN FALTA CICATRIZAR AUN CON PUNTOS, SIN INFECCION. USA SU CABESTRILLO AMA DEL HOMBRO LIMITADA. NEUROVASCULAR DISTAL NORMAL

S.N.C. : SIN ALTERACION APARENTE

DIAGNOSTICOS

FRACTURA CLAVICULA Y LESION DE LOS LIGAMENTOS LE OPERARON

EVOLUCIÓN

DICE SE ACCIDENTO EN ENERO 24 SUFRIENDO FRACTURA CLAVICULA Y LESION DE LOS LIGAMENTOS LE OPERARON Y ESTA MEJOR AHORA. AUN USA CABESTRILLO.

HERIDA AUN FALTA CICATRIZAR AUN CON PUNTOS, SIN INFECCION. USA SU CABESTRILLO AMA DEL HOMBRO LIMITADA. NEUROVASCULAR DISTAL NORMAL

CONDUCTA:



CENTRO MÉDICO

VALLESALUD

HISTORIA CLINICA DE CONSULTA EXTERNA

Centro Medico y Rehabilitacion Valle Salud S.A.S. Nit: 900847382 9

Caso: 44567

PACIENTE: 1144146667 - BRAYAN MAYORGA TEJADA

NO. ADMISION: 46237

REQUIERE SEGUIR IGUAL MANEJO. EN DOS SEMANAS RETIRAR EL CABESTRILLO.

FISIOTERAPIA PARA HOMBRO DERECHO 10 SESIONES.

CONTROL EN UN MES CON RADIOGRAFIA CLAVICULA DERECHA

CONDUCTA / PLAN

- 09/02/17 : ACETAMINOFÉN TAB 500 G ORAL CADA 8 HORAS POR 10 DIA(S)
- 09/02/17 : FISIOTERAPIA POR CONSULTA EXTERNA FISIOTERAPIA PARA HOMBRO DERECHO 10 SESIONES.
- 09/02/17 : CONTROL AMBULATORIO POR ORTOPEDIA CONTROL EN UN MES CON RADIOGRAFIA CLAVICULA DERECHA

Firma del Paciente

Dr. BRAHIM NICOLAS KATTAN
Reg.M. 7639 Esp. CIRUGIA ORTOPEDICA Y TRAUMATOLOGIA

HISTORIA CLINICA DE CONSULTA EXTERNA

Centro Medico y Rehabilitacion Valle Salud S.A.S. Nit: 900847382 9

Caso: 44567

PACIENTE: 1144146667 - BRAYAN MAYORGA TEJADA

NO. ADMISION: 46237

REQUIERE SEGUIR IGUAL MANEJO. EN DOS SEMANAS RETIRAR EL CABESTRILLO.

FISIOTERAPIA PARA HOMBRO DERECHO 10 SESIONES.

CONTROL EN UN MES CON RADIOGRAFIA CLAVICULA DERECHA

CONDUCTA / PLAN

- 09/02/17 : ACETAMINOFÉN TAB 500 G ORAL CADA 8 HORAS POR 10 DIA(S)
- 09/02/17 : FISIOTERAPIA POR CONSULTA EXTERNA FISIOTERAPIA PARA HOMBRO DERECHO 10 SESIONES.
- 09/02/17 : CONTROL AMBULATORIO POR ORTOPEDIA CONTROL EN UN MES CON RADIOGRAFIA CLAVICULA DERECHA

HISTORIA CLINICA DE CONSULTA EXTERNA

Centro Medico y Rehabilitacion Valle Salud S.A.S. Nit: 900847382 9

Caso: 44567

PACIENTE: 1144146667 - BRAYAN MAYORGA TEJADA

NO. ADMISION: 46237

REQUIERE SEGUIR IGUAL MANEJO. EN DOS SEMANAS RETIRAR EL CABESTRILLO.

FISIOTERAPIA PARA HOMBRO DERECHO 10 SESIONES.

CONTROL EN UN MES CON RADIOGRAFIA CLAVICULA DERECHA

CONDUCTA / PLAN

- 09/02/17 : ACETAMINOFÉN TAB 500 G ORAL CADA 8 HORAS POR 10 DIA(S)
- 09/02/17 : FISIOTERAPIA POR CONSULTA EXTERNA FISIOTERAPIA PARA HOMBRO DERECHO 10 SESIONES.
- 09/02/17 : CONTROL AMBULATORIO POR ORTOPEDIA CONTROL EN UN MES CON RADIOGRAFIA CLAVICULA DERECHA

Paciente: BRAYAN MAYORGA TEJADA

No. Caso: 72716 No Admision: 111675

Tipo y No. Documento: CC - 1144146667

Cirujano: WILSON LLAMAS PEDROZA

Anestesiolego: FRANK SOLANO HOYOS

Ayudante: MARTIN CUELLAR LOZANO

Fecha Inicio: 28/01/2017 Hora Inicio: 13:40

Fecha Final: 28/01/2017 Hora Final: 14:40

Dx PreQuirurgico:

1.LUXACION ACROMIOCLAVICULAR GRADO III DERECHA

Hallazgos:

PACIENTE CON LUXACION ACROMIOCLAVICULAR GRADO III DERECHA QUIEN PRESENTA LESION DE LIGAMENTOS ACROMIOCLAVICULARES DERECHA CON DESGARRO DE LOS MISMOS Y LESION DE CAPSULA ARTICULAR DERECHA ACROMIOCLAVICULAR EN FORMA COMPLETA.

Procedimientos Realizados:

1. REDUCCION ABIERTA MAS OSTEOSINTESIS DE LUXACION ACROMIOCLAVICULAR DERECHA
2. LIGAMENTORRAFIA DE LIGAMENTOS ACROMIOCLAVICULARES
3. CAPSULORRAFIA ACROMIOCLAVICULAR DERECHA

Justificacion del Procedimiento:

ESTABILIZACION QUIRURGICA DE LA LUXACION PARA REHABILITACION PRECOZ DEL PACIENTE

Dx PosQuirurgico:

- POP 1. REDUCCION ABIERTA MAS OSTEOSINTESIS DE LUXACION ACROMIOCLAVICULAR DERECHA
POP 2. LIGAMENTORRAFIA DE LIGAMENTOS ACROMIOCLAVICULARES
POP 3. CAPSULORRAFIA ACROMIOCLAVICULAR DERECHA

Descripción del Procedimiento:

ANTIBIOTICO ENDOVENOSO CEFAZOLINA 2 GR IV, PACIENTE BAJO ANESTESIA GENERAL, PREVIA ASEPSIA Y ANTISEPSIA DE MIEMBRO SUPERIOR DERECHA, COLOCACION DE CAMPOS QUIRURGICOS ESTERILES, SE REALIZA ABORDAJE SUPRACLAVICULAR DERECHO CENTRADO EN CLAVICULA DERECHA, DISECCION POR PLANOS, SE EVIDENCIAN HALLAZGOS SE REALIZA REDUCCION ABIERTA DE LUXACION ACROMIOCLAVICULAR Y SE FIJA CON 1 PLACA BLOQUEADA ACROMIO CLAVICULAR 3 ORIFICIOS, CON 1 TORNILLO CORTICAL DE 3.5MM Y 2 TORNILLOS BLOQUEO CORTICAL AUTOPERFORANTE DE 3.5MM, PROCEDIMIENTO GUIADO POR INTENSIFICADOR DE IMÁGENES BAJO VISION FLUOROSCOPIA, SE REALIZA LIGAMENTORRAFIA DE LIGAMENTOS ACROMIOCLAVICULARES CON PUNTOS DE SUTURA, REPARACION DE CAPSULA ACROMIOCLAVICULAR, SE LAVA CON SSN, SE CIERRA POR PLANOS, SE CUBRE CON APOSITOS ESTERILES, SE INMOVILIZA CON CABESTRILLO, PROCEDIMIENTO SIN COMPLICACIONES.

Conducta a Seguir:

CONTROL RADIOGRAFICO POST QUIRURGICO
CONTROL ANALGESIA
ANTIBIOTICO ENDOVENOSO

Ordenes Medicas:

CEFALOTINA 1 GR EV CADA 8 HORAS
DIPIRONA 2 GR EV CADA 8 HORAS

Material de Osteosintesis:



WILSON LLAMAS PEDROZA RM No.: 132208

Especialidad: ORTOPEDIA Y TRAUMATOLOGIA

- 1 PLACA BLOQ ACROMIO CLAVICULAR 3H DER
- 1 TORNILLO CORTICAL DE 3.5MM X 16MM
- 2 TORNILLO BLOQ. CORTICAL AUTOPERF. 3.5 X 14MM

Deja Mechas, Drenes, Comprensas, Gasas, Cuantas y Explique:



WILSON LLAMAS PEDROZA RM No.: 132208

Especialidad: ORTOPEDIA Y TRAUMATOLOGIA

28/04/2023 14:29

Usuario: wilson llamas

Page 2 of 2

No. de Caso: 72484	Nombre del Paciente BRAYAN MAYORGA TEJADA	Edad 25 AÑOS	Sexo MASCULINO	Identificación 1144146667
Dirección: CRA 5 # 53 - 113		Ciudad: CALI (SANTIAGO DE CALI)	Telefono: 3148606527	
Ocupacion: OTROS TRABAJADORES DE	Estado Civil: SOLTERO			
Fec. Nacim. : 25/01/1991	Fecha Ing.: 24/01/2017		Hora Ing.: 22:20	
Nombre del Acompañante:		Parentesco:		

MOTIVO DE CONSULTA : ACCIDENTE DE TRANSITO

ENFERMEDAD ACTUAL

PACIENTE QUIEN REFIERE SUFRIO ACCIDENTE DE TRANSITO CON TRAUMA CRANEOENCEFALICO MODERADO CON AMNESIA DEL EVENTO. ADEMAS DE TRAUMA EN HOMBRO DERECHO. TRAUMA EN TORAX ANTERIOR SIN DISNEA. TRAUMA EN TOBILLO IZQUIERDO. TRAUMA EN PIE IZQUIERDO. TRAUMA EN COLUMNA TORACICA CON POSTERIOR DOLOR EVA 10/10 , EDEMA, LIMITACION AL MOVIMIENTO , LIMITACION EN ARCOS DE MOVILIDAD ARTICULAR NO TRAUMA DE ABDOMEN , NO TRAUMA DE TORAX , PACIENTE AL MOMENTO SIN DISNEA, ALGICO , UBICADO EN TIEMPO , LUGAR Y PERSONA , EN ACEPTABLES CONDICIONES GENERALES

ANTECEDENTES

DIABETES : NIEGA,
HIPERTENSION ARTERIA : NIEGA,
TABAQUISMO : NIEGA,
ASMA : NIEGA,
IVU : NIEGA,
EPOC : NIEGA,
ALERGICOS : NIEGA ALERGIA A MEDICAMENTOS,
ALIMENTOS, U OTRAS SUSTANCIAS .

OBESIDAD : NIEGA,
COLAGENESIS : NIEGA,
CARDIOPATÍA : NIEGA,
RENAL CRÓNICO : NIEGA,
ENFERMEDADES INMUNOLÓGICAS : NIEGA,
OTROS : PATOLOGICOS : NIEGA
QUIRURGICOS: NIEGA
FARMACOLOGICOS: NIEGA
TRAUMATOLOGICOS: NIEGA
TOXICOS: NIEGA
FAMILIARES : NIEGA
FUR: NO APLICA

PRM :

REVISIÓN POR SISTEMAS

REVISION POR SISTEMA :
CABEZA, CARA, ORGANOS SENTIDOS : CEFALEA
CUELLO : NIEGA SINTOMATOLOGIA
TORAX : TRAUMA EN TORAX ANTERIOR SIN DISNEA
ABDOMEN : NIEGA SINTOMATOLOGIA
GENITOURINARIO : NIEGA SINTOMATOLOGIA
PELVIS : NIEGA SINTOMATOLOGIA
DORSO Y EXTREMIDADES : TRAUMA EN HOMBRO DERECHO: DOLOR
TRAUMA EN TOBILLO IZQUIERDO: DOLOR
TRAUMA EN PIE IZQUIERDO : DOLOR
S.N.C. : TRAUMA EN COLUMNA TORACICA: DOLOR

EXAMEN FISICO

FC: 68 FR: 18 T/A: 120/70 TEMP: 36.2

GLASGOW: E - Apertura Ocular : 4-Espontanea V - Respuesta Verbal : 5-Orientado M - Respuesta Motora : 6-Cumple ordenes Expresadas por Voz

VALOR: 15 / 15 -

Triage:

ASPECTO GENERAL DEL PACIENTE : BUEN ESTADO GENERAL, AFEBRIL, SIN DISNEA, HEMODINAMICAMENTE ESTABLE, SIN SIRS, NO LUCE SEPTICO, ORIENTADO, ALERTA, ALGICO
CABEZA, CARA, ORGANOS SENTIDOS : SIN ALTERACION APARENTE
CUELLO : SIN ALTERACION APARENTE
TORAX : TRAUMA EN COLUMNA TORACICA: DOLOR A LA PALPACION A NIVEL DE COLUMNA TORACICA, CON SENSACION A LA PALPACION A NIVEL DE MUSCULO PARAVERTEBRAL BILATERAL
TRAUMA EN TORAX ANTERIOR: DOLOR A LA PALPACION A NIVEL DE REJA COSTAL IZQUIERDA, RSCRS SIN SOPLOS, CSPS SIN RUIDOS SOBREGREGADOS, SIN DISNEA
ABDOMEN : SIN ALTERACION APARENTE
GENITOURINARIO : SIN ALTERACION APARENTE
PELVIS : SIN ALTERACION APARENTE
DORSO Y EXTREMIDADES : TRAUMA EN HOMBRO DERECHO: DOLOR, EDEMA, ARCOS DE MOVILIDAD LIMITADOS
TRAUMA EN TOBILLO IZQUIERDO: DOLOR, EDEMA, ARCOS DE MOVILIDAD LIMITADOS
TRAUMA EN PIE IZQUIERDO : DOLOR, EDEMA, ARCOS DE MOVILIDAD LIMITADOS
S.N.C. : SIN ALTERACION APARENTE

DIAGNOSTICOS PRESUNTIVO

S400 - CONTUSION DEL HOMBRO Y DEL BRAZO
S099 - TRAUMATISMO DE LA CABEZA, NO ESPECIFICADO

TCE MODERADO
TRAUMA EN TORAX ANTERIOR
TRAUMA EN COLUMNA TORACICA
TRAUMA EN HOMBRO DERECHO
TRAUMA EN TOBILLO IZQUIERD
TRAUMA EN PIE IZQUIERDO

Incapacidad por: 30 Dias



Dr. JAVIER ANDRES MORENO RODRIGUEZ
Reg.M. 760305 Esp. MEDICINA GENERAL

Epicrisis

No. Caso: 72484

Epicrisis Paciente: CC 1144146667 BRAYAN MAYORGA TEJADA

Estado al Egreso: Vivo

Estado General a la Salida: BUEN ESTADO GENERAL ,AFEBRIL, CON DOLOR CONTROLADO

Incapacidad (días): 30

Egreso una vez surtan los trámites administrativos y de enfermería de rigor.

EL SUSCRITO MEDICO CERTIFICA LA RELACION CAUSAL DIRECTA ENTRE LAS LESIONES QUE PRESENTA EL PACIENTE Y EL ACCIDENTE DE TRANSITO.



Dr. Javier Andres Moreno Rodriguez
Reg. M. 760305

Dr. JAVIER ANDRES MORENO RODRIGUEZ
Reg.M. 760305

HISTORIA CLINICA DE CONSULTA EXTERNA

Centro Medico y Rehabilitacion Valle Salud S.A.S. Nit: 900847382 9

Caso: 77825

NO. ADMISION: 82190



No. de Caso: 77825	Nombre del Paciente BRAYAN MAYORGA TEJADA	Edad 26 Años	Sexo MASCULINO	Identificación 1144146667
Dirección: CRA 5 # 53 - 113		Ciudad: CALI (SANTIAGO DE CALI)	Telefono:	
Ocupacion: OTROS TRABAJADORES DE		Estado Civil: SOLTERO	Entidad : MUNDIAL DE SEGUROS	
Fec. Nacim. : 25/01/1991		Fecha Ing.: 09/10/2017	Hora Ing.: 14:23	
Nombre del Acompañante:		Parentesco:		

MOTIVO DE CONSULTA : CONTROL**ENFERMEDAD ACTUAL**

SE ACCIDENTO EN ENERO 24 SUFRIENDO FRACTURA CLAVICULA Y LESION DE LOS LIGAMENTOS, QUE LE OPERARON Y LE COLOCARON PLACA GANCHO. DICE QUE HAY ALGUNOS MOVIMIENTOS QUE LE SON DOLOROSOS, POR LO QUE SE QUIERE RETIRAR LA PLACA GANCHO

ANTECEDENTES

DIABETES : NIEGA,	OBESIDAD : NIEGA,
HIPERTENSION ARTERIA : NIEGA,	COLAGENESIS : NIEGA,
TABAQUISMO : NIEGA,	CARDIOPATÍA : NIEGA,
ASMA : NIEGA,	RENAL CRÓNICO : NIEGA,
IVU : NIEGA,	ENFERMEDADES INMUNOLÓGICAS : NIEGA,
EPOC : NIEGA,	OTROS : ACCIDENTE DE TRANSITO
ALERGICOS : NIEGA	

EXAMEN FISICO

FC : 80 FR : 18 T/A : 120/70 TEMP : 36.5
 GLASGOW : E - Apertura Ocular : 4-Espontanea V - Respuesta Verbal : 5-Orientado M - Respuesta Motora : 6-Cumple ordenes Expresadas por Voz
 VALOR: 15 / 15 -

ASPECTO GENERAL DEL PACIENTE : ESTABLE
 CABEZA, CARA, ORGANOS SENTIDOS : SIN ALTERACION APARENTE
 CUELLO : SIN ALTERACION APARENTE
 TORAX : SIN ALTERACION APARENTE
 ABDOMEN : SIN ALTERACION APARENTE
 GENITOURINARIO : SIN ALTERACION APARENTE
 PELVIS : SIN ALTERACION APARENTE
 DORSO Y EXTREMIDADES : MOVILIDAD DE AMBOS HOMBROS SIMETRICA INDOLORA COMPLETA. CICATRIZ SANA.
 S.N.C. : SIN ALTERACION APARENTE

DIAGNOSTICOS

-
 FRACTURA CLAVICULA Y LESION DE LOS LIGAMENTOS

EVOLUCIÓN

SE ACCIDENTO EN ENERO 24 SUFRIENDO FRACTURA CLAVICULA Y LESION DE LOS LIGAMENTOS, QUE LE OPERARON Y LE COLOCARON PLACA GANCHO. DICE QUE HAY ALGUNOS MOVIMIENTOS QUE LE SON DOLOROSOS, POR LO QUE SE QUIERE RETIRAR LA PLACA GANCHO

MOVILIDAD DE AMBOS HOMBROS SIMETRICA INDOLORA COMPLETA. CICATRIZ SANA.



HISTORIA CLINICA DE CONSULTA EXTERNA

Centro Medico y Rehabilitacion Valle Salud S.A.S. Nit: 900847382 9

Caso: 77825

PACIENTE: 1144146667 - BRAYAN MAYORGA TEJADA

NO. ADMISION: 82190

CONDUCTA:

DOY BOLETA PARA RETIRO DE SU PLACA GANCHO

PRE QX

RECOMENDACIONES GENERALES

CONDUCTA / PLAN

1. 09/10/17 : HEMOGRAMA IV [HEMOGLOBINA, HEMATOCRITO, RECUENTO DE ERITROCITOS, INDICES ERITROCITARIOS, LEUCOGRAMA, RECUENTO DE PLAQUETAS, INDICES PLAQUETARIOS Y MORFOLO
2. 09/10/17 : TIEMPO DE PROTROMBINA [PT]
3. 09/10/17 : TIEMPO DE TROMBOPLASTINA PARCIAL [PTT]

Firma del Paciente

Dr. BRAHIM NICOLAS KATTAN
Reg.M. 7639 Esp. CIRUGIA ORTOPEDICA Y TRAUMATOLOGIA

No. de Caso: 60663	Nombre del Paciente BRAYAN MAYORGA TEJADA	Edad 26 Años	Sexo MASCULINO	Identificación 1144146667
Dirección: CRA.5 # 53 - 113		Ciudad: CALI (SANTIAGO DE CALI)	Telefono: 3205399509	
Ocupacion:	Estado Civil:	Entidad : MUNDIAL DE SEGUROS		
Fec. Nacim. : 25/01/1991		Fecha Ing.: 08/06/2017	Hora Ing.: 09:54	
Nombre del Acompañante:		Parentesco:		

MOTIVO DE CONSULTA : CONTROL

ENFERMEDAD ACTUAL

SE ACCIDENTO EN ENERO 24 SUFRIENDO FRACTURA CLAVICULA Y LESION DE LOS LIGAMENTOS, QUE LE OPERARON Y LE COLOCARON PLACA GANCHO. DICE QUE: "HAY MOVIMIENTOS QUE LE SON DOLOROSOS, NO SE PUEDE ACOSTAR SOBRE EL HOMBRO Y BOCA ABAJO"

ANTECEDENTES

DIABETES : NIEGA,	OBESIDAD : NIEGA,
HIPERTENSION ARTERIA : NIEGA,	COLAGENESIS : NIEGA,
TABAQUISMO : NIEGA,	CARDIOPATIA : NIEGA,
ASMA : NIEGA,	RENAL CRÓNICO : NIEGA,
IVU : NIEGA,	ENFERMEDADES INMUNOLÓGICAS : NIEGA,
EPOC : NIEGA,	OTROS : ACCIDENTE DE TRANSITO
ALERGICOS : NIEGA	

EXAMEN FISICO

FC : 80 FR : 18 T/A : 120/70 TEMP : 36.5
 GLASGOW : E - Apertura Ocular : 4-Espontanea V - Respuesta Verbal : 5-Orientado M - Respuesta Motora : 6-Cumple ordenes Expresadas por Voz
 VALOR: 15 / 15 -

ASPECTO GENERAL DEL PACIENTE : ESTABLE
 CABEZA, CARA, ORGANOS SENTIDOS : SIN ALTERACION APARENTE
 CUELLO : SIN ALTERACION APARENTE
 TORAX : SIN ALTERACION APARENTE
 ABDOMEN : SIN ALTERACION APARENTE
 GENITOURINARIO : SIN ALTERACION APARENTE
 PELVIS : SIN ALTERACION APARENTE
 DORSO Y EXTREMIDADES : MOVILIDAD DE AMBOS HOMBROS SIMETRICA INDOLORA COMPLETA. CICATRIZ SANA.
 S.N.C. : SIN ALTERACION APARENTE

DIAGNOSTICOS

FRACTURA CLAVICULA Y LESION DE LOS LIGAMENTOS

EVOLUCIÓN

SE ACCIDENTO EN ENERO 24 SUFRIENDO FRACTURA CLAVICULA Y LESION DE LOS LIGAMENTOS, QUE LE OPERARON Y LE COLOCARON PLACA GANCHO. DICE QUE: "HAY MOVIMIENTOS QUE LE SON DOLOROSOS, NO SE PUEDE ACOSTAR SOBRE EL HOMBRO Y BOCA ABAJO"

MOVILIDAD DE AMBOS HOMBROS SIMETRICA INDOLORA COMPLETA. CICATRIZ SANA.

RX HOY CON SU PLACA EN POSICION SIN PROBLEMAS. YA NO SE VE FRACTURA.



CENTRO MÉDICO

VALLESALUD

HISTORIA CLINICA DE CONSULTA EXTERNA

Page 2 of 2

Centro Medico y Rehabilitacion Valle Salud S.A.S. Nit: 900847382 9

Caso: 60663

PACIENTE: 1144146667 - BRAYAN MAYORGA TEJADA

NO. ADMISION: 63490

PLAN SEGUIR IGUAL MANEJO

ANALGESIA A NECESIDAD

CONTROL EN 4 MESES

CONDUCTA / PLAN:

1. 08/06/17 : RADIOGRAFIA DE CLAVICULA IZQ
2. 08/06/17 : ACETAMINOFÉN TAB 500 G ORAL CADA 8 HORAS POR 20 DIA(S)
3. 08/06/17 : CONTROL AMBULATORIO POR ORTOPEDIA EN 4 MESES

Firma del Paciente

Dr. BRAHIM NICOLAS KATTAN
Reg.M. 7639 Esp. CIRUGIA-ORTOPEDICA Y TRAUMATOLOGIA



HISTORIA CLINICA DE CONSULTA EXTERNA

Centro Medico y Rehabilitacion Valle Salud S.A.S. Nit: 900847382 9

Caso: 104684

CENTRO MÉDICO
VALLESALUD

NO. ADMISION: 111695

No. de Caso: 104684	Nombre del Paciente BRAYAN MAYORGA TEJADA	Edad 27 AÑOS	Sexo MASCULINO	Identificación 1144146667
Dirección: CRA 5 # 53 - 113		Ciudad: CALI (SANTIAGO DE CALI)	Telefono:	
Ocupacion: OTROS TRABAJADORES DE	Estado Civil: SOLTERO	Entidad : MUNDIAL DE SEGUROS		
Fec. Nacim. : 25/01/1991		Fecha Ing.: 19/04/2018	Hora Ing.: 13:25	
Nombre del Acompañante:		Parentesco:		

MOTIVO DE CONSULTA : CONTROL

ENFERMEDAD ACTUAL

PTE POST QX FEBRERO 18 2018 EXTRACCION DE PLACA GANCHO ACROMIO CLAVICULAR DERECHA

AL PTE REFIERER SENTIRSE BN , NIEGA DOLOR

ANTECEDENTES

DIABETES : NIEGA,	OBESIDAD : NIEGA,
HIPERTENSION ARTERIA : NIEGA,	COLAGENESIS : NIEGA,
TABAQUISMO : NIEGA,	CARDIOPATÍA : NIEGA,
ASMA : NIEGA,	RENAL CRÓNICO : NIEGA,
IVU : NIEGA,	ENFERMEDADES INMUNOLÓGICAS : NIEGA,
EPOC : NIEGA,	OTROS : ACCIDENTE DE TRANSITO
ALERGICOS : NIEGA	

EXAMEN FISICO

FC : 80 FR : 18 T/A : 120/70 TEMP : 36.5

GLASGOW : E - Apertura Ocular : 4-Espontanea V - Respuesta Verbal : 5-Orientado M - Respuesta Motora : 6-Cumple ordenes Expresadas por Voz

VALOR: 15 / 15 -

ASPECTO GENERAL DEL PACIENTE : ESTABLE

CABEZA, CARA, ORGANOS SENTIDOS : SIN ALTERACION APARENTE

CUERPO : SIN ALTERACION APARENTE

TORAX : SIN ALTERACION APARENTE

ABDOMEN : SIN ALTERACION APARENTE

GENITOURINARIO : SIN ALTERACION APARENTE

PELVIS : SIN ALTERACION APARENTE

DORSO Y EXTREMIDADES : AL EF , HERIDSA QX CICATRZIADA SIN INFECCION , ARCOS D EMOVILIDA DE HOMBRO DER COMPLETOS SIN LIMITACIONES , EXAMEN NEURO VASUCLAR DE MIMEMBRO SUP DER ADECUADO

S.N.C. : SIN ALTERACION APARENTE

DIAGNOSTICOS

EXTRACCION DE PLACA GANCHO ACROMIO CLAVICULAR DERECHA

EVOLUCIÓN

PTE POST QX FEBRERO 18 2018 EXTRACCION DE PLACA GANCHO ACROMIO CLAVICULAR DERECHA

AL PTE REFIERER SENTIRSE BN , NIEGA DOLOR

AL EF , HERIDSA QX CICATRZIADA SIN INFECCION , ARCOS D EMOVILIDA DE HOMBRO DER COMPLETOS SIN LIMITACIONES , EXAMEN NEURO VASUCLAR DE MIMEMBRO SUP DER ADECUADO



HISTORIA CLINICA DE CONSULTA EXTERNA

CENTRO MÉDICO

Centro Medico y Rehabilitacion Valle Salud S.A.S. Nit: 900847382 9

Caso: 104684

VALLESALUD

PACIENTE: 1144146667 - BRAYAN MAYORGA TEJADA

NO. ADMISION: 111695

RX DE CONTROL DE HOY ARTICULACION ACROMIO CLAVIUCLEAR CONGRUENTE ESTABLE

PLAN

CONTROL ORTOPEDIA EN 12 MESES CON RX DE CLAVICULA DER

CONDUCTA / PLAN

1. 19/04/18 : RADIOGRAFIA DE CLAVICULA DER
2. 19/04/18 : CONTROL AMBULATORIO POR ORTOPEDIA EN 12 MESES CON RX DE CLAVICULA DER

Firma del Paciente

Dr. ALBERTO ANDRES CAMPO GUILLEN
Reg.M. 52533504 Esp. ORTOPEDIA Y TRAUMATOLOGIA

No. de Caso: 60663	Nombre del Paciente BRAYAN MAYORGA TEJADA	Edad 26 Años	Sexo MASCULINO	Identificación 1144146667
Dirección: CRA 5 # 53 - 113		Ciudad: CALI (SANTIAGO DE CALI)	Telefono: 3205399509	
Ocupacion:	Estado Civil:	Entidad : MUNDIAL DE SEGUROS		
Fec. Nacim. : 25/01/1991		Fecha Ing.: 08/06/2017	Hora Ing.: 09:54	
Nombre del Acompañante:		Parentesco:		

MOTIVO DE CONSULTA : CONTROL

ENFERMEDAD ACTUAL

SE ACCIDENTO EN ENERO 24 SUFRIENDO FRACTURA CLAVICULA Y LESION DE LOS LIGAMENTOS, QUE LE OPERARON Y LE COLOCARON PLACA GANCHO. DICE QUE: "HAY MOVIMIENTOS QUE LE SON DOLOROSOS, NO SE PUEDE ACOSTAR SOBRE EL HOMBRO Y BOCA ABAJO"

ANTECEDENTES

DIABETES : NIEGA,	OBESIDAD : NIEGA,
HIPERTENSION ARTERIA : NIEGA,	COLAGENESIS : NIEGA,
TABAQUISMO : NIEGA,	CARDIOPATÍA : NIEGA,
ASMA : NIEGA,	RENAL CRÓNICO : NIEGA,
IVU : NIEGA,	ENFERMEDADES INMUNOLÓGICAS : NIEGA,
EPOC : NIEGA,	OTROS : ACCIDENTE DE TRANSITO
ALERGICOS : NIEGA	

EXAMEN FISICO

FC : 80 FR : 18 T/A : 120/70 TEMP : 36.5
GLASGOW : E - Apertura Ocular : 4-Espontanea V - Respuesta Verbal : 5-Orientado M - Respuesta Motora : 6-Cumple ordenes Expresadas por Voz
VALOR: 15 / 15 -

ASPECTO GENERAL DEL PACIENTE : ESTABLE
CABEZA, CARA, ORGANOS SENTIDOS : SIN ALTERACION APARENTE
CUELLO : SIN ALTERACION APARENTE
RAX : SIN ALTERACION APARENTE
ABDOMEN : SIN ALTERACION APARENTE
GENITOURINARIO : SIN ALTERACION APARENTE
PELVIS : SIN ALTERACION APARENTE
DORSO Y EXTREMIDADES : MOVILIDAD DE AMBOS HOMBROS SIMETRICA INDOLORA COMPLETA. CICATRIZ SANA.
S.N.C. : SIN ALTERACION APARENTE

DIAGNOSTICOS

FRACTURA CLAVICULA Y LESION DE LOS LIGAMENTOS

EVOLUCIÓN

SE ACCIDENTO EN ENERO 24 SUFRIENDO FRACTURA CLAVICULA Y LESION DE LOS LIGAMENTOS, QUE LE OPERARON Y LE COLOCARON PLACA GANCHO. DICE QUE: "HAY MOVIMIENTOS QUE LE SON DOLOROSOS, NO SE PUEDE ACOSTAR SOBRE EL HOMBRO Y BOCA ABAJO"

MOVILIDAD DE AMBOS HOMBROS SIMETRICA INDOLORA COMPLETA. CICATRIZ SANA.

RX HOY CON SU PLACA EN POSICION SIN PROBLEMAS. YA NO SE VE FRACTURA.



HISTORIA CLINICA DE CONSULTA EXTERNA

Centro Medico y Rehabilitacion Valle Salud S.A.S. Nit: 900847382 9

Caso: 60663

PACIENTE: 1144146667 - BRAYAN MAYORGA TEJADA

NO. ADMISION: 63490

PLAN SEGUIR IGUAL MANEJO

ANALGESIA A NECESIDAD

CONTROL EN 4 MESES

CONDUCTA / PLAN

1. 08/06/17 : RADIOGRAFIA DE CLAVICULA IZQ
2. 08/06/17 : ACETAMINOFÉN TAB 500 G ORAL CADA 8 HORAS POR 20 DIA(S)
3. 08/06/17 : CONTROL AMBULATORIO POR ORTOPEDIA EN 4 MESES

Firma del Paciente

Dr. BRAHIM NICOLAS KATTAN
Reg.M. 7639 Esp. CIRUGIA ORTOPEDICA Y TRAUMATOLOGIA

HISTORIA CLINICA DE CONSULTA EXTERNA

Centro Medico y Rehabilitacion Valle Salud S.A.S. Nit: 900847382 9

Caso: 53357

NO. ADMISION: 55672



No. de Caso: 53357	Nombre del Paciente BRAYAN MAYORGA TEJADA	Edad 26 Años	Sexo MASCULINO	Identificación 1144146667
Dirección: CRA 5 # 53 - 113		Ciudad: CALI (SANTIAGO DE CALI)	Telefono: 3205399509	
Ocupacion:	Estado Civil:	Entidad : MUNDIAL DE SEGUROS		
Fec. Nacim. : 25/01/1991		Fecha Ing.: 10/04/2017	Hora Ing.: 15:34	
Nombre del Acompañante:		Parentesco:		

MOTIVO DE CONSULTA : CONTROL

ENFERMEDAD ACTUAL

SE ACCIDENTO EN ENERO 24 SUFRIENDO FRACTURA CLAVICULA Y LESION DE LOS LIGAMENTOS LE OPERARON Y ESTA MEJOR PERO QUE AUN NO HA HECHO LAS FISIOTERAPIAS ORDENADAS.

ANTECEDENTES

DIABETES : NIEGA,	OBESIDAD : NIEGA,
HIPERTENSION ARTERIA : NIEGA,	COLAGENESIS : NIEGA,
TABAQUISMO : NIEGA,	CARDIOPATÍA : NIEGA,
ASMA : NIEGA,	RENAL CRÓNICO : NIEGA,
IVU : NIEGA,	ENFERMEDADES INMUNOLÓGICAS : NIEGA,
EPOC : NIEGA,	OTROS : ACCIDENTE DE TRANSITO
ALERGICOS : NIEGA	

EXAMEN FISICO

FC : 80 FR : 18 T/A : 120/70 TEMP : 36.5
 GLASGOW : E - Apertura Ocular : 4-Espontanea V - Respuesta Verbal : 5-Orientado M - Respuesta Motora : 6-Cumple
 ordenes Expresadas por Voz
 VALOR: 15 / 15 -

ASPECTO GENERAL DEL PACIENTE : ESTABLE
 CABEZA, CARA, ORGANOS SENTIDOS : SIN ALTERACION APARENTE
 CUELLO : SIN ALTERACION APARENTE
 OJOS : SIN ALTERACION APARENTE
 OREJAS : SIN ALTERACION APARENTE
 GENITOURINARIO : SIN ALTERACION APARENTE
 PÉLVIS : SIN ALTERACION APARENTE
 DORSO Y EXTREMIDADES : AUN LE FALTAN ULTIMOS 15 GRADOS DE ROTACIONES DEL HOMBRO IZQUEIRDO
 S.N.C. : SIN ALTERACION APARENTE

DIAGNOSTICOS

-
FRACTURA CLAVICULA Y LESION DE LOS LIGAMENTOS

EVOLUCIÓN

SE ACCIDENTO EN ENERO 24 SUFRIENDO FRACTURA CLAVICULA Y LESION DE LOS LIGAMENTOS LE OPERARON Y ESTA MEJOR PERO QUE AUN NO HA HECHO LAS FISIOTERAPIAS ORDENADAS.

AUN LE FALTAN ULTIMOS 15 GRADOS DE ROTACIONES DEL HOMBRO IZQUEIRDO

PACIENTE EVOLUCIONANDO DE SU FRACTURA Y LESION LIGAMENTOS

CONDUCTA:



CENTRO MÉDICO

VALLESALUD

HISTORIA CLINICA DE CONSULTA EXTERNA

Page 2 of 2

Centro Medico y Rehabilitacion Valle Salud S.A.S. Nit: 900847382 9

Caso: 53357

PACIENTE: 1144146667 - BRAYAN MAYORGA TEJADA

NO. ADMISION: 55672

PUEDE TRABAJAR CON RESTRICCIÓN DE PESO NO MAYOR A 15 KILOS

CONTROL EN 3 MESES CON RADIOGRAFIA DE CLAVICULA IZQ

HACER LAAS TERAPIAS ORDENADAS.

CONDUCTA / PLAN

1. 10/04/17 : PUEDE TRABAJAR CON RESTRICCIÓN DE PESO NO MAYOR A 15 KILOS

2. 10/04/17 : CONTROL AMBULATORIO POR ORTOPEDIA EN 3 MESES CON RADIOGRAFIA DE CLAVICULA IZQ

Firma del Paciente

Dr. BRAHIM NICOLAS KATTAN
Reg.M. 7639 Esp. CIRUGIA ORTOPEDICA Y TRAUMATOLOGIA

HISTORIA CLINICA DE CONSULTA EXTERNA

Centro Medico y Rehabilitacion Valle Salud S.A.S. Nit: 900847382 9

Caso: 48823

NO. ADMISION: 50836



No. de Caso: 48823	Nombre del Paciente BRAYAN MAYORGA TEJADA	Edad 26 Años	Sexo MASCULINO	Identificación 1144146667
Dirección: CRA 5 # 53 - 113		Ciudad: CALI (SANTIAGO DE CALI)	Telefono: 3205399509	
Ocupacion:	Estado Civil:	Entidad : MUNDIAL DE SEGUROS		
Fec. Nacim. : 25/01/1991		Fecha Ing.: 09/03/2017	Hora Ing.: 09:09	
Nombre del Acompañante:		Parentesco:		

MOTIVO DE CONSULTA : CONTROL

ENFERMEDAD ACTUAL

SE ACCIDENTO EN ENERO 24 SUFRIENDO FRACTURA CLAVICULA Y LESION DE LOS LIGAMENTOS LE OPERARON Y ESTA MEJOR AHORA. DICE QUE SI ESTORNUDA LE DUELE EL PECHO SUPERIOR. NO PUEDE DORMIR BOCA ABAJO, DICE.

ANTECEDENTES

DIABETES : NIEGA,	OBESIDAD : NIEGA,
HIPERTENSION ARTERIA : NIEGA,	COLAGENESIS : NIEGA,
TABAQUISMO : NIEGA,	CARDIOPATÍA : NIEGA,
ASMA : NIEGA,	RENAL CRÓNICO : NIEGA,
IVU : NIEGA,	ENFERMEDADES INMUNOLÓGICAS : NIEGA,
EPOC : NIEGA,	OTROS : ACCIDENTE DE TRANSITO
ALERGICOS : NIEGA	

EXAMEN FISICO

FC : 80 FR : 18 T/A : 120/70 TEMP : 36.5
 GLASGOW : E - Apertura Ocular : 4-Espontanea V - Respuesta Verbal : 5-Orientado M - Respuesta Motora : 6-Cumple
 ordenes Expresadas por Voz
 VALOR: 15 / 15 -

ASPECTO GENERAL DEL PACIENTE : ESTABLE
 CABEZA, CARA, ORGANOS SENTIDOS : SIN ALTERACION APARENTE
 CUELLO : SIN ALTERACION APARENTE
 TORAX : SIN ALTERACION APARENTE
 UTERO VAGINA : SIN ALTERACION APARENTE
 GENITOURINARIO : SIN ALTERACION APARENTE
 PELVIS : SIN ALTERACION APARENTE
 DORSO Y EXTREMIDADES : LIMITACION DE ABD Y FLEXION HOMBRO DERECHO A 135 GFRADOS
 ROTACIONES COMPLETAS. HERIDA SANA
 S.N.C. : SIN ALTERACION APARENTE

DIAGNOSTICOS

-
FRACTURA CLAVICULA Y LESION DE LOS LIGAMENTOS

EVOLUCIÓN

SE ACCIDENTO EN ENERO 24 SUFRIENDO FRACTURA CLAVICULA Y LESION DE LOS LIGAMENTOS LE OPERARON Y ESTA MEJOR AHORA. DICE QUE SI ESTORNUDA LE DUELE EL PECHO SUPERIOR. NO PUEDE DORMIR BOCA ABAJO, DICE.

LIMITACION DE ABD Y FLEXION HOMBRO DERECHO A 135 GFRADOS ROTACIONES COMPLETAS. HERIDA SANA

RAYOS X CON PLACA GANCHO DERECHO SIN PROBLEMAS

PLAN



HISTORIA CLINICA DE CONSULTA EXTERNA

Centro Medico y Rehabilitacion Valle Salud S.A.S. Nit: 900847382 9

Caso: 48823

PACIENTE: 1144146667 - BRAYAN MAYORGA TEJADA

NO. ADMISION: 50836

SEGUIR FISIOTERPIA PARA HOMBR DERECHO 10 SESIONES

CONTROL EN UN MES

AINES A NECESIDAD

CONDUCTA / PLAN

1. 09/03/17 : RADIOGRAFIA DE CLAVICULA DER
2. 09/03/17 : ACETAMINOFÉN TAB 500 G ORAL CADA 8 HORAS POR 15 DIA(S)
3. 09/03/17 : FISIOTERAPIA POR CONSULTA EXTERNA HOMBR DERECHO 10 SESIONES
4. 09/03/17 : CONTROL AMBULATORIO POR ORTOPEDIA EN UN MES

Firma del Paciente

Dr. BRAHIM NICOLAS KATTAN
Reg.M. 7639 Esp. CIRUGIA ORTOPEDICA Y TRAUMATOLOGIA

HISTORIA CLINICA DE PRIORITARIA



Inversiones Médicas Valle Salud S.A.S
Nit: 900631361 6 Valle Salud NORTE

Caso: 72484

NO. ADMISION: 111259

No. de Caso: 72484	Nombre del Paciente BRAYAN MAYORGA TEJADA	Edad 25 AÑOS	Sexo MASCULINO	Identificación 1144146667
Dirección: CRA 5 # 53 - 113		Ciudad: CALI (SANTIAGO DE CALI)	Telefono: 3148606527	
Ocupacion: OTROS TRABAJADORES DE		Estado Civil: SOLTERO		
Fec. Nacim. : 25/01/1991		Fecha Ing.: 24/01/2017	Hora Ing.: 22:20	
Nombre del Acompañante:		Parentesco:		

MOTIVO DE CONSULTA : ACCIDENTE DE TRANSITO

ENFERMEDAD ACTUAL

PACIENTE QUIEN REFIERE SUFRIO ACCIDENTE DE TRANSITO CON TRAUMA CRANEOENCEFALICO MODERADO CON AMNESIA DEL EVENTO. ADEMAS DE TRAUMA EN HOMBRO DERECHO. TRAUMA EN TORAX ANTERIOR SIN DISNEA. JMA EN TOBILLO IZQUIERDO. TRAUMA EN PIE IZQUIERDO. TRAUMA EN COLUMNA TORACICA CON POSTERIOR DOLOR EVA 10/10 , EDEMA, LIMITACION AL MOVIMIENTO , LIMITACION EN ARCOS DE MOVILIDAD ARTICULAR NO TRAUMA DE ABDOMEN , NO TRAUMA DE TORAX , PACIENTE AL MOMENTO SIN DISNEA, ALGICO , UBICADO EN TIEMPO , LUGAR Y PERSONA , EN ACEPTABLES CONDICIONES GENERALES

ANTECEDENTES

DIABETES : NIEGA,
HIPERTENSION ARTERIA : NIEGA,
TABAQUISMO : NIEGA,
ASMA : NIEGA,
IVU : NIEGA,
EPOC : NIEGA,
ALERGICOS : NIEGA ALERGIA A MEDICAMENTOS,
ALIMENTOS, U OTRAS SUSTANCIAS .

OBESIDAD : NIEGA,
COLAGENESIS : NIEGA,
CARDIOPATÍA : NIEGA,
RENAL CRÓNICO : NIEGA,
ENFERMEDADES INMUNOLÓGICAS : NIEGA,
OTROS : PATOLOGICOS : NIEGA
QUIRURGICOS: NIEGA
FARMACOLOGICOS: NIEGA
TRAUMATOLOGICOS: NIEGA
TOXICOS: NIEGA
FAMILIARES : NIEGA
FUR: NO APLICA

PRM :

REVISIÓN POR SISTEMAS

REVISION POR SISTEMA :
CABEZA, CARA, ORGANOS SENTIDOS : CEFALEA
CUELLO : NIEGA SINTOMATOLOGIA
TORAX : TRAUMA EN TORAX ANTERIOR SIN DISNEA
ABDOMEN : NIEGA SINTOMATOLOGIA
GENITOURINARIO : NIEGA SINTOMATOLOGIA
PELVIS : NIEGA SINTOMATOLOGIA
DORSO Y EXTREMIDADES : TRAUMA EN HOMBRO DERECHO: DOLOR
TRAUMA EN TOBILLO IZQUIERDO: DOLOR
TRAUMA EN PIE IZQUIERDO : DOLOR
S.N.C. : TRAUMA EN COLUMNA TORACICA: DOLOR

EXAMEN FISICO

FC: 68 FR: 18 T/A: 120/70 TEMP: 36.2

GLASGOW: E - Apertura Ocular : 4-Espontanea V - Respuesta Verbal : 5-Orientado M - Respuesta Motora : 6-Cumple ordenes Expresadas por Voz

VALOR: 15 / 15 -

Triage:

ASPECTO GENERAL DEL PACIENTE : BUEN ESTADO GENERAL, AFEBRIL, SIN DISNEA,HEMODINAMICAMENTE ESTABLE, SIN SIRS, NO LUCE SEPTICO, ORIENTADO, ALERTA, ALGICO
 CABEZA, CARA, ORGANOS SENTIDOS : SIN ALTERACION APARENTE
 CUELLO : SIN ALTERACION APARENTE
 TORAX : TRAUMA EN COLUMNA TORACICA: DOLOR A LA PALPACION A NIVEL DE COLUMNA ACICA , CON SENSACION A LA PALPACION A NIVEL DE MUSCULO PARAVERTEBRAL BILATERAL
 TRAUMA EN TORAX ANTERIOR: DOLOR A LA PALPACION A NIVEL DE REJA COSTAL IZQUIERDA, RSCRS SIN SOPLOS, CSPS SIN RUIDOS SOBREGREGADOS, SIN DISNEA
 ABDOMEN : SIN ALTERACION APARENTE
 GENITOURINARIO : SIN ALTERACION APARENTE
 PELVIS : SIN ALTERACION APARENTE
 DORSO Y EXTREMIDADES : TRAUMA EN HOMBRO DERECHO: DOLOR , EDEMA, ARCOS DE MOVILIDAD LIMITADOS
 TRAUMA EN TOBILLO IZQUIERDO: DOLOR, EDEMA, ARCOS DE MOVILIDAD LIMITADOS
 TRAUMA EN PIE IZQUIERDO : DOLOR, EDEMA, ARCOS DE MOVILIDAD LIMITADOS
 S.N.C. : SIN ALTERACION APARENTE

DIAGNOSTICOS PRESUNTIVO

S100 - CONTUSION DEL HOMBRO Y DEL BRAZO
 S099 - TRAUMATISMO DE LA CABEZA, NO ESPECIFICADO

TCE MODERADO
 TRAUMA EN TORAX ANTERIOR
 TRAUMA EN COLUMNA TORACICA
 TRAUMA EN HOMBRO DERECHO
 TRAUMA EN TOBILLO IZQUIERD
 TRAUMA EN PIE IZQUIERDO

Incapacidad por: 30 Dias



Dr. JAVIER ANDRES MORENO RODRIGUEZ
 Reg.M. 760305 Esp. MEDICINA GENERAL

Datos de Identificación del Paciente

1er Apellido MAYORGA 2do Apellido TEJADA 1er Nombre BRAYAN 2do Nombre
Sexo: M Fecha Nacimiento: 25/01/1991 Edad: 26 Años Documento Identidad CC - 1144146667

Datos de la Atención

Fecha Ingreso: 24/01/2017 - 22:20 Fecha de Egreso: -

Servicio al que Ingreso: PRIORITARIA

Servicio Egreso:

Descripción

Motivo de Consulta: ACCIDENTE DE TRANSITO

Enfermedad Actual

PACIENTE QUIEN REFIERE SUFRIO ACCIDENTE DE TRANSITO CON TRAUMA CRANEOENCEFALICO MODERADO CON AMNESIA DEL EVENTO. ADEMAS DE TRAUMA EN HOMBRO DERECHO. TRAUMA EN TORAX ANTERIOR SIN DISNEA. TRAUMA EN TOBILLO IZQUIERDO. TRAUMA EN PIE IZQUIERDO. TRAUMA EN COLUMNA TORACICA CON POSTERIOR DOLOR EVA 10/10 , EDEMA, LIMITACION AL MOVIMIENTO , LIMITACION EN ARCOS DE MOVILIDAD ARTICULAR , NIEGA TCE, NO TRAUMA DE ABDOMEN , NO TRAUMA DE TORAX , PACIENTE AL MOMENTO SIN DISNEA, ALGICO , UBICADO EN TIEMPO , LUGAR Y PERSONA , EN ACEPTABLES CONDICIONES GENERALES

Antecedentes

DIABETES : NIEGA, OBESIDAD : NIEGA,
HIPERTENSION ARTERIA : NIEGA, COLAGENESIS : NIEGA,
TABAQUISMO : NIEGA, CARDIOPATÍA : NIEGA,
1A : NIEGA, RENAL CRÓNICO : NIEGA,
1vJ : NIEGA, ENFERMEDADES INMUNOLÓGICAS : NIEGA,
EPOC : NIEGA,
ALERGICOS : NIEGA ALERGIA A MEDICAMENTOS, ALIMENTOS, U OTRAS SUSTANCIAS .

OTROS : PATOLOGICOS : NIEGA
QUIRURGICOS: NIEGA
FARMACOLOGICOS: NIEGA
TRAUMATOLOGICOS: NIEGA
TOXICOS: NIEGA
FAMILIARES : NIEGA
FUR: NO APLICA

Revisión por Sistemas

CABEZA, CARA, ORGANOS SENTIDOS : CEFALEA
CUELLO : NIEGA SINTOMATOLOGIA
TORAX : TRAUMA EN TORAX ANTERIOR SIN DISNEA
ABDOMEN : NIEGA SINTOMATOLOGIA
GENITOURINARIO : NIEGA SINTOMATOLOGIA
PELVIS : NIEGA SINTOMATOLOGIA
DORSO Y EXTREMIDADES : TRAUMA EN HOMBRO DERECHO: DOLOR
TRAUMA EN TOBILLO IZQUIERDO: DOLOR
TRAUMA EN PIE IZQUIERDO : DOLOR
S.N.C. : TRAUMA EN COLUMNA TORACICA: DOLOR

Hallazgos del Examen Físico

FC: 68 FR: 18 P.A.: 120/70 Temp: 36.2
ASPECTO GENERAL DEL PACIENTE : BUEN ESTADO GENERAL, AFEBRIL, SIN DISNEA, HEMODINAMICAMENTE ESTABLE, SIN SIRS, NO LUCE SEPTICO, ORIENTADO, ALERTA, ALGICO
CABEZA, CARA, ORGANOS SENTIDOS : SIN ALTERACION APARENTE
CUELLO : SIN ALTERACION APARENTE
TORAX : TRAUMA EN COLUMNA TORACICA: DOLOR A LA PALPACION A NIVEL DE COLUMNA TORACICA , CON SENSACION A LA PALPACION A NIVEL DE MUSCULO PARAVERTEBRAL BILATERAL
TRAUMA EN TORAX ANTERIOR: DOLOR A LA PALPACION A NIVEL DE REJA COSTAL IZQUIERDA, RSCRS SIN SOPLOS, CSPS SIN RUIDOS SOBREGREGADOS, SIN DISNEA
ABDOMEN : SIN ALTERACION APARENTE
GENITOURINARIO : SIN ALTERACION APARENTE
PELVIS : SIN ALTERACION APARENTE
DORSO Y EXTREMIDADES : TRAUMA EN HOMBRO DERECHO: DOLOR , EDEMA, ARCOS DE MOVILIDAD LIMITADOS
TRAUMA EN TOBILLO IZQUIERDO: DOLOR, EDEMA, ARCOS DE MOVILIDAD LIMITADOS

Inversiones Médicas Valle Salud S.A.S

Epicrisis

Page 2 of 3

No. Caso: 72484

Epicrisis Paciente: CC 1144146667 BRAYAN MAYORGA TEJADA

TRAUMA EN PIE IZQUIERDO : DOLOR, EDEMA, ARCOS DE MOVILIDAD LIMITADOS
S.N.C. : SIN ALTERACION APARENTE

Diagnóstico de Ingreso

V899 PERSONA LESIONADA EN ACCIDENTE DE VEHICULO NO ESPECIFICADO

S400 CONTUSION DEL HOMBRO Y DEL BRAZO

TCE MODERADO

TRAUMA EN TORAX ANTERIOR

TRAUMA EN COLUMNA TORACICA

TRAUMA EN HOMBRO DERECHO

TRAUMA EN TOBILLO IZQUIERD

TRAUMA EN PIE IZQUIERDO

Conducta

24/01/17 RADIOGRAFIA DE HOMBRO derecho ap lateral

24/01/17 RADIOGRAFIA DE TORAX (P.A.ó A.P.y LATERAL, DECUBITO LATERAL, OBLICUAS ó LATERAL CON BARIO) ap y lateral

24/01/17 RADIOGRAFIA DE TOBILLO AP LATERAL Y ROTACION INTERNA izquierdo

24/01/17 RADIOGRAFIA DE PIE AP Y LATERAL izquierdo ap lateral y oblicua

24/01/17 RADIOGRAFIA DE COLUMNA TORACICA ap lateral

24/01/17 TOMOGRAFIA AXIAL COMPUTADA DE CRANEO SIMPLE

24/01/17 Dipirona Amp 2 gr INTRAVENOSA AHORA 2

24/01/17 DEXAMETASONA 8MG 8 mg INTRAVENOSA AHORA 1

24/01/17 TRAMADOL CLORHIDRATO AMPOLLAS 50 MG / 1 ML CAJA POR 10 AMPOLLAS 50 mg SUBCUTANEA AHORA 1

24/01/17 CLORURO DE SODIO- SOLUCION SALINA 0.9% BOLSA X 100ML 200 cc INTRAVENOSA AHORA 2

25/01/17 Dipirona Amp 2 gr INTRAVENOSA Cada 8 Horas por 1 Dia(s) 6

25/01/17 Ranitidina (clorhidrato) Amp 50 mg INTRAVENOSA Cada 12 Horas por 1 Dia(s) 2

25/01/17 CLORURO DE SODIO - SOLUCION SALINA 0.9% BOLSA X 1000 CC 1000 cc INTRAVENOSA Cada 24 Horas por 1 Dia(s) 1

25/01/17 HEMOGRAMA IV [HEMOGLOBINA, HEMATOCRITO, RECUENTO DE ERITROCITOS, INDICES ERITROCITARIOS, LEUCOGRAMA, RECUENTO DE PLAQUETAS, INDICES PLAQUETARIOS Y MORFOLO

25/01/17 TIEMPO DE PROTROMBINA [PT]

25/01/17 TIEMPO DE TROMBOPLASTINA PARCIAL [PTT]

NO

RADIOGRAFIA, ANALGESIA , TAC DE CRANEO

Cambio en el estado del paciente

BUEN ESTADO GENERAL , AFEBRIL, CON DOLOR CONTROLADO

- El Dia a las :

Resultados de Procedimientos Diagnosticos

LUXACION ACROMIOCLAVICULAR

Justificacion de indicaciones terapeuticas

DESCARTAR FRACTURAS

Plan de manejo ambulatorio

PACIENTE VALORADO POR PARTE DE NEUROCIRUGIA CON IMAGENES SOLICITADAS SIN EVIDENCIA DE COMPROMISO NEUROLOGICO

AL MOMENTO PACIENTE EN BUENAS CONDICIONES GENERALES, ASINTOMATICO SIN CAMBIOS NEUROLOGICOS POR LO CUAL SE DECIDE DAR LA SALIDA

SE DA FORMULA MEDICA CON ANTINFLAMATORIOS, ANALGESICOS. INCAPACIDAD MEDICA POR 30 DIAS. SE ENTREGA BOLETA DE CIRUGIA PARA PROGRAMACION AMBULATORIA DE LUXACION ACROMIOCLAVICULAR .

Diagnóstico de Egreso

TCE MODERADO

TRAUMA EN HOMBRO DERECHO

A. LUXACION ACROMIOCLAVICULAR GRADO III

TRAUMA EN TORAX ANTERIOR

TRAUMA EN TOBILLO IZQUIERDO

TRAUMA EN PIE IZQUIERDO

V899 PERSONA LESIONADA EN ACCIDENTE DE VEHICULO NO ESPECIFICADO

S431 LUXACION DE LA ARTICULACION ACROMIOCLAVICULAR

Epicrisis

No. Caso: 72484

Datos de Identificación del Paciente

1er Apellido MAYORGA 2do Apellido TEJADA 1er Nombre BRAYAN 2do Nombre Documento Identidad CC - 1144146667

Sexo: M Fecha Nacimiento: 25/01/1991 Edad: 26 Años

Datos de la Atención

Fecha Ingreso: 24/01/2017 - 22:20 Fecha de Egreso: -

Servicio al que Ingreso: PRIORITARIA

Servicio Egreso:

Descripción

Motivo de Consulta: ACCIDENTE DE TRANSITO

Enfermedad Actual

PACIENTE QUIEN REFIERE SUFRIÓ ACCIDENTE DE TRANSITO CON TRAUMA CRANEOENCEFALICO MODERADO CON AMNESIA DEL EVENTO. ADEMAS DE TRAUMA EN HOMBRO DERECHO. TRAUMA EN TORAX ANTERIOR SIN DISNEA. TRAUMA EN TOBILLO IZQUIERDO. TRAUMA EN PIE IZQUIERDO. TRAUMA EN COLUMNA TORACICA CON POSTERIOR DOLOR EVA 10/10, EDEMA, LIMITACION AL MOVIMIENTO, LIMITACION EN ARCOS DE MOVILIDAD ARTICULAR

NO TRAUMA DE ABDOMEN, NO TRAUMA DE TORAX, PACIENTE AL MOMENTO SIN DISNEA, ALGICO, UBICADO EN TIEMPO, LUGAR Y PERSONA, EN ACEPTABLES CONDICIONES GENERALES

Antecedentes

DIABETES : NIEGA,
HIPERTENSION ARTERIA : NIEGA,
TABAQUISMO : NIEGA,
COPD : NIEGA,
EPOC : NIEGA,

OBESIDAD : NIEGA,
COLAGENESIS : NIEGA,
CARDIOPATIA : NIEGA,
RENAL CRÓNICO : NIEGA,
ENFERMEDADES INMUNOLÓGICAS : NIEGA,

ALERGICOS : NIEGA ALERGIA A MEDICAMENTOS, ALIMENTOS, U OTRAS SUSTANCIAS

OTROS : PATOLOGICOS : NIEGA

QUIRURGICOS: NIEGA

FARMACOLOGICOS: NIEGA

TRAUMATOLÓGICOS: NIEGA

TOXICOS: NIEGA

FAMILIARES : NIEGA

FUR: NO APLICA

Revision por Sistemas

CABEZA, CARA, ORGANOS SENTIDOS : CEFALEA

CUELLO : NIEGA SINTOMATOLOGIA

TORAX : TRAUMA EN TORAX ANTERIOR SIN DISNEA

ABDOMEN : NIEGA SINTOMATOLOGIA

GENITOURINARIO : NIEGA SINTOMATOLOGIA

PELVIS : NIEGA SINTOMATOLOGIA

DORSO Y EXTREMIDADES : TRAUMA EN HOMBRO DERECHO: DOLOR

TRAUMA EN TOBILLO IZQUIERDO: DOLOR

TRAUMA EN PIE IZQUIERDO : DOLOR

S.N.C. : TRAUMA EN COLUMNA TORACICA: DOLOR

Hallazgos del Examen Físico

FC: 68 FR: 18 P.A.: 120/70 Temp: 36.2

ASPECTO GENERAL DEL PACIENTE : BUEN ESTADO GENERAL, AFEBRIL, SIN DISNEA, HEMODINAMICAMENTE ESTABLE, SIN SIRS, NO LUCE SEPTICO, ORIENTADO, ALERTA, ALGICO

CABEZA, CARA, ORGANOS SENTIDOS : SIN ALTERACION APARENTE

CUELLO : SIN ALTERACION APARENTE

TORAX : TRAUMA EN COLUMNA TORACICA: DOLOR A LA PALPACION A NIVEL DE COLUMNA TORACICA, CON SENSACION A LA PALPACION A NIVEL DE MUSCULO PARAVERTEBRAL BILATERAL

TRAUMA EN TORAX ANTERIOR: DOLOR A LA PALPACION A NIVEL DE REJA COSTAL IZQUIERDA, RSCSRS SIN SOPLOS, CSPS SIN RUIDOS SOBREGREGADOS, SIN DISNEA

ABDOMEN : SIN ALTERACION APARENTE

GENITOURINARIO : SIN ALTERACION APARENTE

PELVIS : SIN ALTERACION APARENTE

DORSO Y EXTREMIDADES : TRAUMA EN HOMBRO DERECHO: DOLOR, EDEMA, ARCOS DE MOVILIDAD LIMITADOS

TRAUMA EN TOBILLO IZQUIERDO: DOLOR, EDEMA, ARCOS DE MOVILIDAD LIMITADOS

Inversiones Médicas Valle Salud S.A.S

Epicrisis

Page 2 of 3

No. Caso: 72484

Epicrisis Paciente: CC 1144146667 BRAYAN MAYORGA TEJADA

TRAUMA EN PIE IZQUIERDO : DOLOR, EDEMA, ARCOS DE MOVILIDAD LIMITADOS
S.N.C. : SIN ALTERACION APARENTE

Diagnóstico de Ingreso

V899 PERSONA LESIONADA EN ACCIDENTE DE VEHICULO NO ESPECIFICADO

S400 CONTUSION DEL HOMBRO Y DEL BRAZO

TCE MODERADO

TRAUMA EN TORAX ANTERIOR

TRAUMA EN COLUMNA TORACICA

TRAUMA EN HOMBRO DERECHO

TRAUMA EN TOBILLO IZQUIERD

TRAUMA EN PIE IZQUIERDO

Conducta

24/01/17 RADIOGRAFIA DE HOMBRO derecho ap lateral

24/01/17 RADIOGRAFIA DE TORAX (P:A.ó A.P.y LATERAL, DECUBITO LATERAL, OBLICUAS ó LATERAL CON BARIO) ap y lateral

24/01/17 RADIOGRAFIA DE TOBILLO AP LATERAL Y ROTACION INTERNA izquierdo

24/01/17 RADIOGRAFIA DE PIE AP Y LATERAL izquierdo ap lateral y oblicua

24/01/17 RADIOGRAFIA DE COLUMNA TORACICA ap lateral

24/01/17 TOMOGRAFIA AXIAL COMPUTADA DE CRANEO SIMPLE

24/01/17 Dipirona Amp 2 gr INTRAVENOSA AHORA 2

24/01/17 DEXAMETASONA 8MG 8 mg INTRAVENOSA AHORA 1

24/01/17 TRAMADOL CLORHIDRATO AMPOLLAS 50 MG / 1 ML CAJA POR 10 AMPOLLAS 50 mg SUBCUTANÉA AHORA 1

24/01/17 CLORURO DE SODIO- SOLUCION SALINA 0.9% BOLSA X 100ML 200 cc INTRAVENOSA AHORA 2

25/01/17 Dipirona Amp 2 gr INTRAVENOSA Cada 8 Horas por 1 Dia(s) 6

25/01/17 Ranitidina (clorhidrato) Amp 50 mg INTRAVENOSA Cada 12 Horas por 1 Dia(s) 2

25/01/17 CLORURO DE SODIO - SOLUCION SALINA 0.9% BOLSA X 1000 CC 1000 cc INTRAVENOSA Cada 24 Horas por 1 Dia(s) 1

25/01/17 HEMOGRAMA IV [HEMOGLOBINA, HEMATOCRITO, RECUENTO DE ERITROCITOS, INDICES ERITROCITARIOS, LEUCOGRAMA, RECUENTO DE PLAQUETAS, INDICES PLAQUETARIOS Y MORFOLO

25/01/17 TIEMPO DE PROTROMBINA [PT]

25/01/17 TIEMPO DE TROMBOPLASTINA PARCIAL [PTT]

NO

RADIOGRAFIA, ANALGESIA , TAC DE CRANEO

Cambio en el estado del paciente

BUEN ESTADO GENERAL ,AFEBRIL, CON DOLOR CONTROLADO

- El Dia a las :

Resultados de Procedimientos Diagnosticos

LUXACION ACROMIOCLAVICULAR

Justificacion de indicaciones terapeuticas

DESCARTAR FRACTURAS

Plan de manejo ambulatorio

PACIENTE VALORADO POR PARTE DE NEUROCIRUGIA CON IMAGENES SOLICITADAS SIN EVIDENCIA DE COMPROMISO NEUROLOGICO

AL MOMENTO PACIENTE EN BUENAS CONDICIONES GENERALES, ASINTOMÁTICO SIN CAMBIOS NEUROLOGICOS POR LO CUAL SE DECIDE DAR LA SALIDA

SE DA FORMULA MEDICA CON ANTINFLAMATORIOS, ANALGESICOS. INCAPACIDAD MEDICA POR 30 DIAS. SE ENTREGA BOLETÁ DE CIRUGIA PARA PROGRAMACION AMBULATORIA DE LUXACION ACROMIOCLAVICULAR .

Diagnóstico de Egreso

TCE MODERADO

TRAUMA EN HOMBRO DERECHO

A. LUXACION ACROMIOCLAVICULAR GRADO III

TRAUMA EN TORAX ANTERIOR

TRAUMA EN TOBILLO IZQUIERDO

TRAUMA EN PIE IZQUIERDO

V899 PERSONA LESIONADA EN ACCIDENTE DE VEHICULO NO ESPECIFICADO

S431 LUXACION DE LA ARTICULACION ACROMIOCLAVICULAR

Nit. 900631361 6 Valle Salud NORTE

Epicrisis

No. Caso: 72484

Datos de Identificación del Paciente

1er Apellido	2do Apellido	1er Nombre	2do Nombre	Documento Identidad
MAYORGA	TEJADA	BRAYAN		CC - 1144146667
Sexo: M	Fecha Nacimiento: 25/01/1991 Edad: 25 Años			

Datos de la Atención

Fecha Ingreso: 24/01/2017 - 22:20 Fecha de Egreso: 25/01/2017 - 22:25

Servicio al que Ingreso: PRIORITARIA

Servicio Egreso: HOSPITALIZACION

Descripción

Motivo de Consulta: ACCIDENTE DE TRANSITO

Enfermedad Actual

PACIENTE QUIEN REFIERE SUFRIÓ ACCIDENTE DE TRANSITO CON TRAUMA CRANEOENCEFALICO MODERADO CON AMNESIA DEL EVENTO. ADEMAS DE TRAUMA EN HOMBRO DERECHO. TRAUMA EN TORAX ANTERIOR SIN DISNEA. TRAUMA EN TOBILLO IZQUIERDO. TRAUMA EN PTO IZQUIERDO. TRAUMA EN COLUMNA TORACICA CON POSTERIOR DOLOR EVA 10/10 , EDEMA, LIMITACION AL MOVIMIENTO , LIMITACION EN ARCOS DE MOVILIDAD ARTICULAR NO TRAUMA DE ABDOMEN , NO TRAUMA DE TORAX , PACIENTE AL MOMENTO SIN DISNEA, ALGICO , UBICADO EN TIEMPO , LUGAR Y PERSONA , EN ACEPTABLES CONDICIONES GENERALES

Antecedentes

DIABETES : NIEGA,	OBESIDAD : NIEGA,
HIPERTENSION ARTERIA : NIEGA,	COLAGENESIS : NIEGA,
TABAQUISMO : NIEGA,	CARDIOPATÍA : NIEGA,
ASMA : NIEGA,	RENAL CRÓNICO : NIEGA,
IVU : NIEGA,	ENFERMEDADES INMUNOLÓGICAS : NIEGA,
EPOC : NIEGA,	

ALERGICOS : NIEGA ALERGIA A MEDICAMENTOS, ALIMENTOS, U OTRAS SUSTANCIAS .

OTROS : PATOLOGICOS : NIEGA
QUIRURGICOS: NIEGA
FARMACOLOGICOS: NIEGA
TRAUMATOLOGICOS: NIEGA
TOXICOS: NIEGA
FAMILIARES : NIEGA
FUR: NO APLICA

...M :

Revision por Sistemas

CABEZA, CARA, ORGANOS SENTIDOS : CEFALEA
CUELLO : NIEGA SINTOMATOLOGIA
TORAX : TRAUMA EN TORAX ANTERIOR SIN DISNEA
ABDOMEN : NIEGA SINTOMATOLOGIA
GENITOURINARIO : NIEGA SINTOMATOLOGIA
PELVIS : NIEGA SINTOMATOLOGIA
DORSO Y EXTREMIDADES : TRAUMA EN HOMBRO DERECHO: DOLOR
TRAUMA EN TOBILLO IZQUIERDO: DOLOR
TRAUMA EN PIE IZQUIERDO : DOLOR
S.N.C. : TRAUMA EN COLUMNA TORACICA: DOLOR

Hallazgos del Examen Físico

FC: 68 FR: 18 P.A.: 120/70 Temp: 36.2
ASPECTO GENERAL DEL PACIENTE : BUEN ESTADO GENERAL, AFEBRIL, SIN DISNEA, HEMODINAMICAMENTE ESTABLE, SIN SIRS, NO LUCE SEPTICO, ORIENTADO, ALERTA, ALGICO
CABEZA, CARA, ORGANOS SENTIDOS : SIN ALTERACION APARENTE
CUELLO : SIN ALTERACION APARENTE
TORAX : TRAUMA EN COLUMNA TORACICA: DOLOR A LA PALPACION A NIVEL DE COLUMNA TORACICA , CON SENSACION A LA PALPACION A NIVEL DE MUSCULO PARAVERTEBRAL BILATERAL
TRAUMA EN TORAX ANTERIOR: DOLOR A LA PALPACION A NIVEL DE REJA COSTAL IZQUIERDA, RSCRS SIN SOPLOS, CSPS SIN RUIDOS SOBREGREGADOS, SIN DISNEA
ABDOMEN : SIN ALTERACION APARENTE

Nit. 900631361 6 Valle Salud NORTE

Epicrisis

No. Caso: 72484

Epicrisis Paciente: CC 1144146667 BRAYAN MAYORGA TEJADA

GENITOURINARIO : SIN ALTERACION APARENTE
PELVIS : SIN ALTERACION APARENTE
DORSO Y EXTREMIDADES : TRAUMA EN HOMBRO DERECHO: DOLOR , EDEMA, ARCOS DE MOVILIDAD LIMITADOS
TRAUMA EN TOBILLO IZQUIERDO: DOLOR, EDEMA, ARCOS DE MOVILIDAD LIMITADOS
TRAUMA EN PIE IZQUIERDO : DOLOR, EDEMA, ARCOS DE MOVILIDAD LIMITADOS
S.N.C. : SIN ALTERACION APARENTE

Diagnóstico de Ingreso

S400 CONTUSION DEL HOMBRO Y DEL BRAZO
S099 TRAUMATISMO DE LA CABEZA, NO ESPECIFICADO
TCE MODERADO
TRAUMA EN TORAX ANTERIOR
TRAUMA EN COLUMNA TORACICA
TRAUMA EN HOMBRO DERECHO
TRAUMA EN TOBILLO IZQUIERDO
TRAUMA EN PIE IZQUIERDO

Conducta

24/01/17 RADIOGRAFIA DE HOMBRO derecho ap lateral
24/01/17 RADIOGRAFIA DE TORAX (P.A.ó A.P.y LATERAL, DECUBITO LATERAL, OBLICUAS ó LATERAL CON BARIO) ap y lateral
24/01/17 RADIOGRAFIA DE TOBILLO AP LATERAL Y ROTACION INTERNA izquierdo
24/01/17 RADIOGRAFIA DE PIE AP Y LATERAL izquierdo ap lateral y oblicua
24/01/17 RADIOGRAFIA DE COLUMNA TORACICA ap lateral
24/01/17 TOMOGRAFIA AXIAL COMPUTADA DE CRANEO SIMPLE
24/01/17 Dipirona Amp 2 gr INTRAVENOSA AHORA 2
24/01/17 DEXAMETASONA 8MG 8 mg INTRAVENOSA AHORA 1
24/01/17 TRAMADOL CLORHIDRATO AMPOLLAS 50 MG / 1 ML CAJA POR 10 AMPOLLAS 50 mg SUBCUTANÉA AHORA 1
24/01/17 CLORURO DE SODIO- SOLUCION SALINA 0.9% BOLSA X 100ML 200 cc INTRAVENOSA AHORA 2
25/01/17 Dipirona Amp 2 gr INTRAVENOSA Cada 8 Horas por 1 Dia(s) 6
25/01/17 Ranitidina (clorhidrato) Amp 50 mg INTRAVENOSA Cada 12 Horas por 1 Dia(s) 2
25/01/17 CLORURO DE SODIO - SOLUCION SALINA 0.9% BOLSA X 1000 CC 1000 cc INTRAVENOSA Cada 24 Horas por 1 Dia(s) 1
25/01/17 HEMOGRAMA IV [HEMOGLOBINA, HEMATOCRITO, RECUENTO DE ERITROCITOS, INDICES ERITROCITARIOS, LEUCOGRAMA, RECUENTO DE PLAQUETAS, INDICES PLAQUETARIOS Y MORFOLO
25/01/17 TIEMPO DE PROTROMBINA [PT]
25/01/17 TIEMPO DE TROMBOPLASTINA PARCIAL [PTT]
25/01/17 MELOXICAM 7.5 mg ORAL Cada 12 Horas por 7 Dia(s) 14
25/01/17 ACETAMINOFEN + CODEINA 500/30 MG 500 mg ORAL Cada 8 Horas por 8 Dia(s) 24
NO

DIAGNOSTICO: RADIOGRAFIA, ANALGESIA , TAC DE CRANEO

Cambio en el estado del paciente

BUEN ESTADO GENERAL , AFEBRIL, CON DOLOR CONTROLADO

- El Dia **25/01/2017** a las : 00:51

PACIENTE QUIEN REFIERE SUFRIO ACCIDENTE DE TRANSITO CON TRAUMA CRANEOENCEFALICO MODERADO CON AMNESIA DEL EVENTO. ADEMAS DE TRAUMA EN HOMBRO DERECHO. TRAUMA EN TORAX ANTERIOR SIN DISNEA. TRAUMA EN TOBILLO IZQUIERDO. TRAUMA EN PIE IZQUIERDO. TRAUMA EN COLUMNA TORACICA CON POSTERIOR DOLOR EVA 10/10 , EDEMA, LIMITACION AL MOVIMIENTO , LIMITACION EN ARCOS DE MOVILIDAD ARTICULAR
NIEGA TCE, NO TRAUMA DE ABDOMEN , NO TRAUMA DE TORAX , PACIENTE AL MOMENTO SIN DISNEA, ALGICO , UBICADO EN TIEMPO , LUGAR Y PERSONA , EN ACEPTABLES CONDICIONES GENERALES

EX FISICO: TA: 132/70 MMHG FR: 18 X MIN FC: 78 X MIN

EXTREMIDADES: TRAUMA EN HOMBRO DERECHO: DOLOR , EDEMA, ARCOS DE MOVILIDAD LIMITADOS

TRAUMA EN TOBILLO IZQUIERDO: DOLOR, EDEMA, ARCOS DE MOVILIDAD LIMITADOS

TRAUMA EN PIE IZQUIERDO : DOLOR, EDEMA, ARCOS DE MOVILIDAD LIMITADOS

TRAUMA EN COLUMNA TORACICA: DOLOR A LA PALPACION A NIVEL DE COLUMNA TORACICA , CON SENSACION A LA PALPACION A NIVEL DE MUSCULO PARAVERTEBRAL BILATERAL

TRAUMA EN TORAX ANTERIOR: DOLOR A LA PALPACION A NIVEL DE REJA COSTAL IZQUIERDA, RSCRS SIN SOPLOS, CSPS SIN RUIDOS SOBREGREGADOS, SIN DISNEA

RADIOGRAFIA DE HOMBRO DERECHO: SE OBSERVA LUXACION ACROMIOCLAVICULAR GRADO III

RADIOGRAFIA DE TOBILLO IZQUIERDO, PIE IZQUIERDO: SIN TRAZOS DE FRACTURAS NI LUXACIONES

RADIOGRAFIA DE COLUMNA TORACICA: SIN EVIDENCIA DE TRAZO DE FRACTURA

Nit. 900631361 6 Valle Salud NORTE

Epicrisis

No. Caso: 72484

Epicrisis Paciente: CC 1144146667 BRAYAN MAYORGA TEJADA

RADIOGRAFIA DE TORAX: SIN TRAZOS DE FRACTURA , NI HEMONEUMOTORAX

PLAN: INMOVILIZACION CON CABESTRILLO PARA MANEJO DE LA LESION , POSTERIOR HOSPITALIZACION PARA VALORACION POR TRAUMATOLOGIA

- El Dia **25/01/2017** a las : 04:31

*****INGRESO A HOSPITALIZACIÓN*****

PACIENTE QUIEN INGRESA AL SERVICIO DE HOSPITALIZACION PROCEDENTE DEL SERVICIO DE PRIORITARIA, REFIERE LEVE DOLOR EN SITIO DE LESION, NO DIFICULTAD RESPIRATORIA, HEMODINAMICAMENTE ESTABLE.

ANTECEDENTES

PATOLOGICOS NO REFIERE

ALERGICOS NO REFIERE

TOXICOS NO REFIERE

FAMILIARES NO REFIERE

QUIRURGICOS NO REFIERE

TRAUMATICOS PREVIOS NO REFIERE

N. A ANTECEDENTE ALERGICO A MEDICAMENTOS, ANIMALES, ALIMENTOS U OTRA SUSTANCIA

EXAMEN FISICO

PACIENTE EN CAMA, ESTABLE HIDRATADO ACTIVO RESPONDE AL LLAMADO.

TA: 130/80 MMHG FR: 18 X MIN T: 36,5 ESCALA DE GLASGOW 15/15

CABEZA: NORMOCEFALO

ORL: PUPILAS ISOCORICAS NORMOREACTIVAS, ESCLERAS ANICTERICAS, CONJUNTIVAS ROSADAS, MUCOSAS HUMEDAS.

CUELLO MOVIL NO MASAS NO ADENOPATIAS

TORAX: SIMETRICO NO TIRAJES NO ESTIGMAS DE LESION

CP: RUIDOS CARDIACOS RITMICOS DE BUENA INTENSIDAD, NO SOPLOS, CAMPOS PULMONARES LIMPIOS NO RUIDOS SOBREGREGADOS, MV POSITIVO.

ABDOMEN: BLANDO, DEPRESIBLE, NO MASAS, NO MEGALIAS, NO DEFENDIDO, NO DISTENDIDO, NO PALPO MASAS NI VISCEROMEGALIAS NO SIGNOS DE IRRITACION PERITONEAL. PERISTALTISMO PRESENTE.

EXTREMIDADES: SE OBSERVA INMOVILIZADOR A NIVEL DE HOMBRO DERECHO CABESTRILLO, ARCOS DE MOVILIDAD LIMITADOS POR DOLOR, EDEMA DE TEJIDOS, PULSOS DISTALES POSITIVOS, LLENADO CAPILAR < 3 SEGUNDOS, NO FRIALDAD

SNC: GLASGOW 15/15, NO DEFICIT SENSITIVO NI MOTOR

ANALISIS Y PLAN: PACIENTE HEMODINAMICAMENTE ESTABLE, NO SIRS, CON DIAGNOSTICOS ANOTADOS SE DECIDE HOSPITALIZAR PARA MANEJO DEL DOLOR, MANEJO DE TEJIDOS BLANDOS, VALORACION POR TRAUMATOLOGIA Y VALORACION POR NEUROCIROLOGIA CON TAC DE CRANEO SIMPLE

- El Dia **25/01/2017** a las : 06:00

ENCUENTRO PACIENTE EN CAMA EN EL MOMENTO TRANQUILO, ALERTA, ORIENTADO EN SUS TRES ESFERAS MENTALES, SIN SIGNOS DE DIFICULTAD RESPIRATORIA, SIN SIGNOS DE SIRS ACTIVO, HEMODINAMICAMENTE ESTABLE, TOLERANDO LA VO, SE OBSERVA MIEMBRO SUPERIOR DERECHO A NIVEL DEL HOMBRO INMOVILIZADO CON CABESTRILLO DOLOR A LA PALPACION Y A LA MOVILIZACION ACTIVA Y PASIVA, DISMINUCION DE LOS ARCOS DE MOVILIDAD POR DOLOR EDEMA DE TEJIDOS BLANDOS NO HAY ALTERACION NEUROVASCULAR LLENADO CAPILAR MENOR A 2 SEGUNDOS, GLASGOW 15/15.

SE VALORA PACIENTE CON DX ANOTADOS, LA CUAL REFIERE HABER PASADO UNA BUENA NOCHE, PACIENTE EN EL MOMENTO ESTABLE ALERTA CONCIENTE CON ADECUADA EVOLUCION DEL DOLOR, SE REVISARON RX DE HOMBRO DERECHO SE OBSERVA UNA LUXACION ACROMIOCLAVICULAR GRADO III INESTABLE DE MANEJO QX PACIENTE CON EDEMA DE TEJIDOS BLANDOS POR LO QUE DECIDO DAR SALIDA Y CITAR AL PACIENTE EN EL 28 DE ENERO AMBULATORIO A REDUCCION ABIERTA + OTS CON PLACA GANCHO PARA MEJORAR LA FUNCIONALIDAD DE LA EXTREMIDAD Y AYUDAR A LA CONSOLIDACION Y FORMACION DEL CALLO OSEO RECUPERACION PRECOZ, SE LE EXPLICA AL PACIENTE LOS RIESGOS DE LA CIRUGIA COMO ES SANGRADO E INFECCION, PACIENTE ENTIENDE LO EXPLICADO ACEPTA EL PROCEDIMIENTO.

- El Dia **25/01/2017** a las : 07:20

SUBJETIVO: PACIENTE REFIERE SENTIRSE EN BUENAS CONDICIONES GENERALES, MANIFIESTA MEJORIA DEL DOLOR, REFIERE HABER PASADO BUENA NOCHE.

OBJETIVO: ENCUENTRO PACIENTE EN CAMA, EN EL MOMENTO HEMODINAMICAMENTE ESTABLE, ALERTA, CONCIENTE, ORIENTADO EN SUS 3 ESFERAS MENTALES, NO SIGNOS DE DIFICULTAD RESPIRATORIA, NO SIGNOS DE DOLOR TORACICO, AFEBRIL, HIDRATADO, SIN SIGNOS DE RESPUESTA INFLAMATORIA SISTEMICA.

SIGNOS VITALES:

TA 120/75, FC: 72 LAT/ MIN, FR: 15 RESP/ MIN, T: 37°, SpO2: 98%, ESCALA DE GLASGOW 15/15

Nit. 900631361 6 Valle Salud NORTE

Epicrisis

No. Caso: 72484

Epicrisis Paciente: CC 1144146667 BRAYAN MAYORGA TEJADA

CABEZA: NORMOCEFALA

ORL: FARINGE HIPEREMICA, NO PLACAS, NO ERITEMA

CUELLO: MOVIL NO MASAS NO ADENOPATIAS

TORAX : SIMETRICO, NO RETRACCIONES, NO ESTIGMAS DE LESION.

CP: RUIDOS CARDIACOS RITMICOS DE BUENA INTENSIDAD, NO SOPLOS, NO GALOPES, CAMPOS PULMONARES LIMPIOS, NO RUIDOS SOBREGREGADOS, NO PATRON BRONCOOBSTRUCTIVO, MURMULLO VESICULAR PRESENTE.

ABDOMEN: BLANDO, DEPRESIBLE, NO DEFENDIDO, NO DISTENDIDO, NO MASAS NI VISCEROMEGALIAS, NO SIGNOS DE IRRITACION PERITONEAL. PERISTALTISMO PRESENTE.

EXTREMIDADES: SIMETRICOS, PULSOS DISTALES POSITIVOS, LLENADO CAPILAR < 3 SEGUNDOS, NO FRIALDAD, INMOVILIZACION

HOMBRO DERECHO, DOLOR Y DEFORMIDAD EN REGION DISTAL CLAVICULAR

SNC: SIN DEFICIT NEUROLOGICO, MOTOR NI SENSITIVO, GLASGOW 15/15

PARACLINICOS.

LEU: 12480 LIN: 115 NEU: 88% PLT: 411000 HG: 14 HCTO: 39,8

PT: 12,4 INR: 0,99 PTT: 23,3

ANALISIS/ PLAN: HEMOGRAMA Y TIEMPOS DE COAGULACION EN PARAMETROS DE NORMALIDAD, PACIENTE EN EL MOMENTO FISIOLÓGICAMENTE ESTABLE, ALERTA, CONCIENTE, VALORADO POR ORTOPEDISTA DE TURNO DR. LLAMAS QUIEN EN RADIOGRAFIA DE HOMBRO EVIDENCIA LUXACION ACROMIOCLAVICULAR GRADO III INESTABLE DE TRATAMIENTO QUIRURGICO, PACIENTE EN EL MOMENTO CON EDEMA DE TEJIDOS BLANDOS QUE CONTRAINDICA REDUCCION ABIERTA EN EL MOMENTO PARA LO CUAL SOLICITA MATERIAL QUIRURGICO PLACA GANCHO PROGRAMANDO AMBULATORIO SI LOS TEJIDOS LO PERMITEN PARA EL DIA 27/01/2017 LO CUAL SE EXPLICA ATENTAMENTE, PENDIENTE VALORACION NEUROCIROGIA , SIGNOS DE ALARMA + RECOMENDACIONES GENERALES.

- El Dia **25/01/2017** a las : 18:50

PACIENTE POLITRAUMATIZADO EN ACCIDENTE DE TRANSITO CON CEFALEA Y MAREO INICIAL. AMNESIA LACUNAR DEL EVENTO

AL EXAMEN ALERTA ORIENTADO GLASGOW 15/15 SIN DEFICIT NEUROLOGICO FOCAL

MEOS NORMALES PUILAS ISOMETRICAS ISOCORICAS DE 2MM

TAC DE CEREBRO DENTRO DE LIMITES NORMALES SIN EIDENCIA DE LESION TRAUMATICA EN PARENQUIMA NI BOVEDA CRANEANA

SE INDICA SALIDA CON RECOMENDACIONES DE RECONSULTAR CON SX DE ALARMA

- El Dia **25/01/2017** a las : 21:55

PACIENTE VALORADO POR PARTE DE NEUROCIROGIA CON IMAGENES SOLICITADAS SIN EVIDENCIA DE COMPROMISO NEUROLOGICO

AL MOMENTO PACIENTE EN BUENAS CONDICIONES GENERALES, ASINTOMATICO SIN CAMBIOS NEUROLOGICOS POR LO CUAL SE DECIDE DAR LA SALIDA

SE DA FORMULA MEDICA CON ANTINFLAMATORIOS, ANALGESICOS. INCAPACIDAD MEDICA POR 30 DIAS. SE ENTREGA BOLETA DE CIRUGIA PARA PROGRAMACION AMBULATORIA DE LUXACION ACROMIOCLAVICULAR .

Resultados de Procedimientos Diagnósticos

LUXACION ACROMIOCLAVICULAR

Justificacion de indicaciones terapeuticas

DESCARTAR FRACTURAS

Plan de manejo ambulatorio

PACIENTE VALORADO POR PARTE DE NEUROCIROGIA CON IMAGENES SOLICITADAS SIN EVIDENCIA DE COMPROMISO NEUROLOGICO

AL MOMENTO PACIENTE EN BUENAS CONDICIONES GENERALES, ASINTOMATICO SIN CAMBIOS NEUROLOGICOS POR LO CUAL SE DECIDE DAR LA SALIDA

SE DA FORMULA MEDICA CON ANTINFLAMATORIOS, ANALGESICOS. INCAPACIDAD MEDICA POR 30 DIAS. SE ENTREGA BOLETA DE CIRUGIA PARA PROGRAMACION AMBULATORIA DE LUXACION ACROMIOCLAVICULAR .

Diagnóstico de Egreso

TCE MODERADO

TRAUMA EN HOMBRO DERECHO

A. LUXACION ACROMIOCLAVICULAR GRADO III

TRAUMA EN TORAX ANTERIOR

TRAUMA EN TOBILLO IZQUIERDO

TRAUMA EN PIE IZQUIERDO

M799 TRASTORNO DE LOS TEJIDOS BLANDOS, NO ESPECIFICADO

S431 LUXACION DE LA ARTICULACION ACROMIOCLAVICULAR

Inversiones Médicas Valle Salud S.A.S

Nit. 900631361 6 Valle Salud NORTE

EVOLUCIÓN MÉDICA

CLINICA

VALLESALUD

PACIENTE: 1144146667 - BRAYAN MAYORGA TEJADA

Caso: 72484

Consecutivo: 111259-1

No. de Caso: 72484	Nombre del Paciente BRAYAN MAYORGA TEJADA	Edad 26 AÑOS	Sexo MASCULINO	Identificación 1144146667
Servicio: PRIORITARIA				

Fecha y Hora

05/01/17 - 00:51

DIAGNOSTICOS

TCE MODERADO
 TRAUMA EN HOMBRO DERECHO
 A. LUXACION ACROMIOCLAVICULAR GRADO III
 TRAUMA EN TORAX ANTERIOR
 TRAUMA EN TOBILLO IZQUIERDO
 TRAUMA EN PIE IZQUIERDO

NOTA DE LA EVOLUCION MEDICA

PACIENTE QUIEN REFIERE SUFRIÓ ACCIDENTE DE TRANSITO CON TRAUMA CRANEOENCEFALICO MODERADO CON AMNESIA DEL EVENTO. ADEMAS DE TRAUMA EN HOMBRO DERECHO. TRAUMA EN TORAX ANTERIOR SIN DISNEA. TRAUMA EN TOBILLO IZQUIERDO. TRAUMA EN PIE IZQUIERDO. TRAUMA EN COLUMNA TORACICA CON POSTERIOR DOLOR EVA 10/10 , EDEMA, LIMITACION AL MOVIMIENTO , LIMITACION EN ARCOS DE MOVILIDAD ARTICULAR NIEGA TCE, NO TRAUMA DE ABDOMEN , NO TRAUMA DE TORAX , PACIENTE AL MOMENTO SIN DISNEA, ALGICO , UBICADO EN TIEMPO , LUGAR Y PERSONA , EN ACEPTABLES CONDICIONES GENERALES

EX FISICO: TA: 132/70 MMHG FR: 18 X MIN FC: 78 X MIN

EXTREMIDADES: TRAUMA EN HOMBRO DERECHO: DOLOR , EDEMA, ARCOS DE MOVILIDAD LIMITADOS

TRAUMA EN TOBILLO IZQUIERDO: DOLOR, EDEMA, ARCOS DE MOVILIDAD LIMITADOS

TRAUMA EN PIE IZQUIERDO : DOLOR, EDEMA, ARCOS DE MOVILIDAD LIMITADOS

TRAUMA EN COLUMNA TORACICA: DOLOR A LA PALPACION A NIVEL DE COLUMNA TORACICA , CON SENSACION A LA PALPACION A NIVEL DE MUSCULO PARAVERTEBRAL BILATERAL

TRAUMA EN TORAX ANTERIOR: DOLOR A LA PALPACION A NIVEL DE REJA COSTAL IZQUIERDA, RSCRS SIN SOPLOS, CSPS SIN RUIDOS SOBREGREGADOS, SIN DISNEA

RADIOGRAFIA DE HOMBRO DERECHO: SE OBSERVA LUXACION ACROMIOCLAVICULAR GRADO III

RADIOGRAFIA DE TOBILLO IZQUIERDO, PIE IZQUIERDO: SIN TRAZOS DE FRACTURAS NI LUXACIONES

RADIOGRAFIA DE COLUMNA TORACICA: SIN EVIDENCIA DE TRAZO DE FRACTURA

RADIOGRAFIA DE TORAX: SIN TRAZOS DE FRACTURA , NI HEMONEUMOTORAX

PLAN: INMOVILIZACION CON CABESTRILLO PARA MANEJO DE LA LESION , POSTERIOR HOSPITALIZACION PARA VALORACION POR TRAUMATOLOGIA

Dr. WILSON LLAMAS PEDROZA
 Reg.M. 132208 Esp. ORTOPEDIA Y
 TRAUMATOLOGIA
 Esp.



CLINICA

VALLESALUD

PACIENTE: 1144146667 - BRAYAN MAYORGA TEJADA

Caso: 72484

Consecutivo: 111283-2

No. de Caso: 72484	Nombre del Paciente BRAYAN MAYORGA TEJADA	Edad 26 AÑOS	Sexo MASCULINO	Identificación 1144146667
Servicio: HOSPITALIZACION				

Fecha y Hora	DIAGNOSTICOS
25/01/17 - 04:31	TCE MODERADO TRAUMA EN HOMBRO DERECHO A. LUXACION ACROMIOCLAVICULAR GRADO III TRAUMA EN TORAX ANTERIOR TRAUMA EN TOBILLO IZQUIERDO TRAUMA EN PIE IZQUIERDO

NOTA DE LA EVOLUCION MEDICA

*****INGRESO A HOSPITALIZACIÓN*****

PACIENTE QUIEN INGRESA AL SERVICIO DE HOSPITALIZACION PROCEDENTE DEL SERVICIO DE PRIORITARIA, REFIERE LEVE DOLOR EN SITIO DE LESION, NO DIFICULTAD RESPIRATORIA, HEMODINAMICAMENTE ESTABLE.

ANTECEDENTES

PATOLOGICOS NO REFIERE
ALERGICOS NO REFIERE
TOXICOS NO REFIERE
FAMILIARES NO REFIERE
QUIRURGICOS NO REFIERE
TRAUMATICOS PREVIOS NO REFIERE
NIEGA ANTECEDENTE ALERGICO A MEDICAMENTOS, ANIMALES, ALIMENTOS U OTRA SUSTANCIA

EXAMEN FISICO

PACIENTE EN CAMA, ESTABLE HIDRATADO ACTIVO RESPONDE AL LLAMADO.
TA: 130/80 MMHG FR: 18 X MIN T: 36,5 ESCALA DE GLASGOW 15/15
CABEZA: NORMOCEFALO

L: PUPILAS ISOCORICAS NORMOREACTIVAS, ESCLERAS ANICTERICAS, CONJUNTIVAS ROSADAS, MUCOSAS HUMEDAS.

CUELLO MOVIL NO MASAS NO ADENOPATIAS
TORAX: SIMETRICO NO TIRAJES NO ESTIGMAS DE LESION
CP: RUIDOS CARDIACOS RITMICOS DE BUENA INTENSIDAD, NO SOPLOS, CAMPOS PULMONARES LIMPIOS NO RUIDOS SOBREGREGADOS, MV POSITIVO.
ABDOMEN: BLANDO, DEPRESIBLE, NO MASAS, NO MEGALIAS, NO DEFENDIDO, NO DISTENDIDO, NO PALPO MASAS NI VISCEROMEGALIAS NO SIGNOS DE IRRITACION PERITONEAL. PERISTALTISMO PRESENTE.
EXTREMIDADES: SE OBSERVA INMOVILIZADOR A NIVEL DE HOMBRO DERECHO CABESTRILLO, ARCOS DE MOVILIDAD LIMITADOS POR DOLOR, EDEMA DE TEJIDOS, PULSOS DISTALES POSITIVOS, LLENADO CAPILAR < 3 SEGUNDOS, NO FRIALDAD
SNC: GLASGOW 15/15, NO DEFICIT SENSITIVO NI MOTOR

ANALISIS Y PLAN: PACIENTE HEMODINAMICAMENTE ESTABLE, NO SIRS, CON DIAGNOSTICOS ANOTADOS SE DECIDE HOSPITALIZAR PARA MANEJO DEL DOLOR, MANEJO DE TEJIDOS BLANDOS, VALORACION POR TRAUMATOLOGIA Y VALORACION POR NEUROCIRUGIA CON TAC DE CRANEO SIMPLE



CLINICA

VALLESALUD

Nit. 900631361 6 Valle Salud NORTE

EVOLUCIÓN MÉDICA

Caso: 72484

PACIENTE: 1144146667 - BRAYAN MAYORGA TEJADA

Consecutivo: 111283-6

No. de Caso: 72484	Nombre del Paciente BRAYAN MAYORGA TEJADA	Edad 26 AÑOS	Sexo MASCULINO	Identificación 1144146667
Servicio: HOSPITALIZACION				

Fecha y Hora

25/01/17 - 06:00

DIAGNOSTICOS

1. LUXACION ACROMIOCLAVICULAR DERECHO GRADO III

NOTA DE LA EVOLUCION MEDICA

ENCUENTRO PACIENTE EN CAMA EN EL MOMENTO TRANQUILO, ALERTA, ORIENTADO EN SUS TRES ESFERAS MENTALES, SIN SIGNOS DE DIFICULTAD RESPIRATORIA, SIN SIGNOS DE SIRS ACTIVO, HEMODINAMICAMENTE ESTABLE, TOLERANDO LA VO, SE OBSERVA MIEMBRO SUPERIOR DERECHO A NIVEL DEL HOMBRO INMOVILIZADO CON ESTRILO DOLOR A LA PALPACION Y A LA MOVILIZACION ACTIVA Y PASIVA, DISMINUCION DE LOS ARCOS DE MOVILIDAD POR DOLOR EDEMA DE TEJIDOS BLANDOS NO HAY ALTERACION NEUROVASCULAR LLENADO CAPIALR MENOR A 2 SEGUNDOS, GLASGOW 15/15.

SE VALORA PACIENTE CON DX ANOTADOS, LA CUAL REFIERE HABER PASADO UNA BUENA NOCHE, PACIENTE EN EL MOMENTO ESTABLE ALERTA CONCIENTE CON ADECUADA EVOLUCION DEL DOLOR, SE REvisa RX DE HOMBRO DERECHO SE OSBERVA UNA LUXACION ACROMIOCLAVICULAR GRADO III INESTABLE DE MANEJO QX PACIENTE CON EDEMA DE TEJIDOS BLANDOS POR LO QUE DECIDO DAR SALIDA Y CITAR AL PACIENTE EN EL 28 DE ENERO AMBULATORIO A REDUCCION ABIERTA + OTS CON PLACA GANCHO PARA MEJORAR LA FUNCIONALIDAD DE LA EXTREMIDAD Y AYUDAR A LA CONSOLIDACION Y FORMACION DEL CALLO OSEO RECUPERACION PRECOZ, SE LE EXPLICA AL PACIENTE LOS RIESGO DE LA CIRUGIA COMO ES SANGRADO E INFECCION, PACIENTE ENTIENDE LO EXPLICADO ACEPTA EL PROCEDIMIENTO.

Dr. WILSON LLAMAS PEDROZA
Reg.M. 132208 Esp. ORTOPEDIA Y
TRAUMATOLOGIA
Esp.



Nit. 900631361 6 Valle Salud NORTE

EVOLUCIÓN MÉDICA

Caso: 72484

PACIENTE: 1144146667 - BRAYAN MAYORGA TEJADA

Consecutivo: 111283-7

No. de Caso: 72484	Nombre del Paciente BRAYAN MAYORGA TEJADA	Edad 26 AÑOS	Sexo MASCULINO	Identificación 1144146667
Servicio: HOSPITALIZACION				

Fecha y Hora

25/01/17 - 07:20

DIAGNOSTICOS

TCE MODERADO
 TRAUMA EN HOMBRO DERECHO
 A. LUXACION ACROMIOCLAVICULAR GRADO III
 TRAUMA EN TORAX ANTERIOR
 TRAUMA EN TOBILLO IZQUIERDO
 TRAUMA EN PIE IZQUIERDO

NOTA DE LA EVOLUCION MEDICA

SUBJETIVO: PACIENTE REFIERE SENTIRSE EN BUENAS CONDICIONES GENERALES, MANIFIESTA MEJORIA DEL DOLOR, REFIERE HABER PASADO BUENA NOCHE.

OBJETIVO: ENCUENTRO PACIENTE EN CAMA, EN EL MOMENTO HEMODINAMICAMENTE ESTABLE, ALERTA, CONCIENTE, ORIENTADO EN SUS 3 ESFERAS MENTALES, NO SIGNOS DE DIFICULTAD RESPIRATORIA, NO SIGNOS DE DOLOR TORACICO, AFEBRIL, HIDRATADO, SIN SIGNOS DE RESPUESTA INFLAMATORIA SISTEMICA.

SIGNOS VITALES:

TA 120/75, FC: 72 LAT/ MIN, FR: 15 RESP/ MIN, T: 37°, SpO2: 98%, ESCALA DE GLASGOW 15/15

CABEZA: NORMOCEFALA

ORL: FARINGE HIPEREMICA, NO PLACAS, NO ERITEMA

CUELLO: MOVIL NO MASAS NO ADENOPATIAS

TORAX : SIMETRICO, NO RETRACCIONES, NO ESTIGMAS DE LESION.

CP: RUIDOS CARDIACOS RITMICOS DE BUENA INTENSIDAD, NO SOPLOS, NO GALOPES, CAMPOS PULMONARES LIMPIOS, NO RUIDOS SOBREGREGADOS, NO PATRON BRONCOOBSTRUCTIVO, MURMULLO VESICULAR PRESENTE.

ABDOMEN: BLANDO, DEPRESIBLE, NO DEFENDIDO, NO DISTENDIDO, NO MASAS NI VISCEROMEGALIAS, NO SIGNOS DE IRRITACION PERITONEAL. PERISTALTISMO PRESENTE.

EXTREMIDADES: SIMETRICOS, PULSOS DISTALES POSITIVOS, LLENADO CAPILAR < 3 SEGUNDOS, NO FRIALDAD, MOVILIZACION HOMBRO DERECHO, DOLOR Y DEFORMIDAD EN REGION DISTAL CLAVICULAR

SNC: SIN DEFICIT NEUROLOGICO, MOTOR NI SENSITIVO, GLASGOW 15/15

PARACLINICOS.

LEU: 12480 LIN: 115 NEU: 88% PLT: 411000 HG: 14 HCTO: 39,8

PT: 12,4 INR: 0,99 PTT: 23,3

ANALISIS/ PLAN: HEMOGRAMA Y TIEMPOS DE COAGULACION EN PARAMETROS DE NORMALIDAD, PACIENTE EN EL MOMENTO HEMODINAMICAMENTE ESTABLE, ALERTA, CONCIENTE, VALORADO POR ORTOPEDISTA DE TURNO DR. LLAMAS QUIEN EN RADIOGRAFIA DE HOMBRO EVIDENCIA LUXACION ACROMIOCLAVICULA GRADO III INESTABLE DE TRATAMIENTO QUIRURGICO, PACIENTE EN EL MOMENTO CON EDEMA DE TEJIDOS BLANDOS QUE CONTRAINDICA REDUCCION ABIERTA EN EL MOMENTO PARA LO CUAL SOLICITA MATERIAL QUIRURGICO PLACA GANCHO PROGRAMANDO AMBULATORIO SI LOS TEJIDOS LO PERMITEN PARA EL DIA 27/01/2017 LO CUAL SE EXPLICA ATENTAMENTE, PENDIENTE VALORACION NEUROCIRUGIA , SIGNOS DE ALARMA + RECOMENDACIONES GENERALES.



Nit. 900631361 6 Valle Salud NORTE
EVOLUCIÓN MÉDICA

Caso: 72484

PACIENTE: 1144146667 - BRAYAN MAYORGA TEJADA

Consecutivo: 111283-9

No. de Caso: 72484	Nombre del Paciente BRAYAN MAYORGA TEJADA	Edad 26 AÑOS	Sexo MASCULINO	Identificación 1144146667
Servicio: HOSPITALIZACION				

Fecha y Hora 25/01/17 - 18:50	DIAGNOSTICOS TCE MODERADO
NOTA DE LA EVOLUCION MEDICA	
PACIENTE POLITRAUMATIZADO EN ACCIDENTE DE TRANSITO CON CEFALEA Y MAREO INICIAL. AMNESIA LACUNAR DEL EVENTO AL EXAMEN ALERTA ORIENTADO GLASGOW 15/15 SIN DEFCIT NEUROLOGICO FOCAL OS NORMALES PUILAS ISOMETRICAS ISOCORICAS DE 2MM TAC DE CEREBRO DENTRO DE LIMITES NORMALES SIN EIDENCIA DE LESION TRAUMATICA EN PARENQUIMA NI BOVEDA CRANEANA SE INDICA SALIDA CON RECOMENDACIONES DE RECONSULTAR CON SX DE ALARMA	
  Dr. DUNIA PATRICIA QUIROGA ANGULO Reg.M. Esp. NEUROCIRUGIA Esp.	

Inversiones Médicas Valle Salud S.A.S

Nit. 900631361 6 Valle Salud NORTE

EVOLUCIÓN MÉDICA

CLINICA

VALLESALUD

PACIENTE: 1144146667 - BRAYAN MAYORGA TEJADA

Caso: 72484

Consecutivo: 111283-10

No. de Caso: 72484	Nombre del Paciente BRAYAN MAYORGA TEJADA	Edad 26 AÑOS	Sexo MASCULINO	Identificación 1144146667
Servicio: HOSPITALIZACION				

Fecha y Hora

25/01/17 - 21:55

DIAGNOSTICOS

TCE MODERADO
 TRAUMA EN HOMBRO DERECHO
 A. LUXACION ACROMIOCLAVICULAR GRADO III
 TRAUMA EN TORAX ANTERIOR
 TRAUMA EN TOBILLO IZQUIERDO
 TRAUMA EN PIE IZQUIERDO

NOTA DE LA EVOLUCION MEDICA

PACIENTE VALORADO POR PARTE DE NEUROCIRUGIA CON IMAGENES SOLICITADAS SIN EVIDENCIA DE COMPROMISO NEUROLOGICO

AL MOMENTO PACIENTE EN BUENAS CONDICIONES GENERALES, ASINTOMATICO SIN CAMBIOS NEUROLOGICOS POR LO CUAL SE DECIDE DAR LA SALIDA

SE DA FORMULA MEDICA CON ANTINFLAMATORIOS, ANALGESICOS. INCAPACIDAD MEDICA POR 30 DIAS. SE ENTREGA BOLETA DE CIRUGIA PARA PROGRAMACION AMBULATORIA DE LUXACION ACROMIOCLAVICULAR .

Dr. JAVIER ANDRES MORENO RODRIGUEZ
 Reg.M. 760305 Esp. MEDICINA GENERAL
 Esp.



Dr. IVAN MAURICIO CHUNGA IBAÑEZ
Reg.M. 761894 Esp. MEDICINA GENERAL
Esp.



Dr. JAVIER ANDRES MORENO RODRIGUEZ
Reg.M. 760305 Esp. MEDICINA GENERAL
Esp.

Nit. 900631361 6 Valle Salud NORTE

Epicrisis

No. Caso: 72716

Datos de Identificación del Paciente

1er Apellido	2do Apellido	1er Nombre	2do Nombre	Documento Identidad
MAYORGA	TEJADA	BRAYAN		CC - 1144146667
Sexo: M	Fecha Nacimiento: 25/01/1991 Edad: 26 Años			

Datos de la Atención

Fecha Ingreso: 28/01/2017 - 11:07 Fecha de Egreso: 29/01/2017 - 11:13

Servicio al que Ingreso: CIRUGIA

Servicio Egreso: HOSPITALIZACION

Descripción

Motivo de Consulta: ACCIDENTE DE TRANSITO

Enfermedad Actual

PACIENTE PROGRAMADO PARA EL DIA DE HOY PARA EL PROCEDIMIENTO QUIRURGICO DE SU LESION DE LUXACION ACROMIOCLAVICULAR DERECHA

Precedentes

DIABETES : NIEGA,	OBESIDAD : NIEGA,
HIPERTENSION ARTERIA : NIEGA,	COLAGENESIS : NIEGA,
TABAQUISMO : NIEGA,	CARDIOPATÍA : NIEGA,
ASMA : NIEGA,	RENAL CRÓNICO : NIEGA,
IVU : NIEGA,	ENFERMEDADES INMUNOLÓGICAS : NIEGA,
EPOC : NIEGA,	

ALERGICOS : NIEGA ALERGIA A MEDICAMENTOS, ALIMENTOS, U OTRAS SUSTANCIAS .

OTROS : PATOLOGICOS : NIEGA

QUIRURGICOS: NIEGA

FARMACOLOGICOS: NIEGA

TRAUMATOLOGICOS: NIEGA

TOXICOS: NIEGA

FAMILIARES : NIEGA

FUR: NO APLICA

PRM :

Revisión por Sistemas

CABEZA, CARA, ORGANOS SENTIDOS : NIEGA SINTOMATOLOGIA

OJOS : NIEGA SINTOMATOLOGIA

TORAX : NIEGA SINTOMATOLOGIA

ABDOMEN : NIEGA SINTOMATOLOGIA

GENITOURINARIO : NIEGA SINTOMATOLOGIA

PELVIS : NIEGA SINTOMATOLOGIA

DORSO Y EXTREMIDADES : EDEMA DOLOR A LA MOVILIDAD ARTICULAR EN MIEMBRO SUPERIOR DERECHA

S.N.C. : NIEGA SINTOMATOLOGIA

Hallazgos del Examen Físico

FC: 77 FR: 20 P.A.: 129/98 Temp: 36.5

ASPECTO GENERAL DEL PACIENTE : HEMODINAMICAMENTE ESTABLE

CABEZA, CARA, ORGANOS SENTIDOS : SIN ALTERACION APARENTE

CUELLO : SIN ALTERACION APARENTE

TORAX : SIN ALTERACION APARENTE

ABDOMEN : SIN ALTERACION APARENTE

GENITOURINARIO : SIN ALTERACION APARENTE

PELVIS : SIN ALTERACION APARENTE

DORSO Y EXTREMIDADES : EDEMA DOLOR ALA MOVILIDAD ARTICULAR EN MIEMBRO SUPERIOR DERECHO

S.N.C. : SIN ALTERACION APARENTE

Diagnóstico de Ingreso

S420 FRACTURA DE LA CLAVICULA

LUXACION ACROMIOCLAVICULAR DERECHA

Conducta

Epicrisis

No. Caso: 72716

Epicrisis Paciente: CC 1144146667 BRAYAN MAYORGA TEJADA

28/01/17 Cefazolina Fco - Vial 2 gr INTRAVENOSA AHORA 2
 28/01/17 DICLOFENACO SODICO 75MG 75 mg INTRAVENOSA AHORA 1
 28/01/17 DEXAMETASONA 8MG 8 mg INTRAVENOSA AHORA 1
 28/01/17 Diproona Amp 2 gr INTRAVENOSA AHORA 2
 28/01/17 FENTANILO CITRATO EQUIVALENTE A FENTANILO BASE 0.5MG 0.05 mg INTRAVENOSA AHORA 1
 28/01/17 METOCLOPRAMIDA 10 MG CAJA X 10 AMPOLLAS X 2ML 10 mg INTRAVENOSA AHORA 1
 28/01/17 MIDAZOLAM CLORHIDRATO 5,560 EQUIVALENTE A MIDAZOLAM 5MG 5 ml INTRAVENOSA AHORA 1
 28/01/17 TRAMADOL CLORHIDRATO AMPOLLAS 50 MG / 1 ML CAJA POR 10 AMPOLLAS 50 mg INTRAVENOSA AHORA 1
 28/01/17 REMIFENTANILO 2MG (ULTIVA INYECTABLE 2 MG CAJA X 5 VIALES) 2 mg INTRAVENOSA AHORA 1
 28/01/17 Succinilcolina Amp 10 ml INTRAVENOSA AHORA 1
 28/01/17 PROPOFOL 10 MG/20ML AMP (NIRFOL 1% CAJA X 5 VIALES X 20ML) 10 mg INTRAVENOSA AHORA 1
 28/01/17 ROCURONIO BROMURO 50 MG/5 ML CAJA X 10 AMPOLLAS 50 mg INTRAVENOSA AHORA 1
 28/01/17 RADIOGRAFIA DE CLAVICULA ap derecha
 28/01/17 FLUOROSCOPIA Y/O INTENSIFICADOR DE IMAGEN clavícula der
 28/01/17 Cefazolina Fco - Vial 1 gr INTRAVENOSA Cada 6 Horas por 1 Dia(s) 4
 28/01/17 Ranitidina (clorhidrato) Amp 50 mg INTRAVENOSA Cada 12 Horas por 1 Dia(s) 2
 28/01/17 Diproona Amp 2 gr INTRAVENOSA Cada 8 Horas por 1 Dia(s) 6
 28/01/17 CLORURO DE SODIO -SOLUCION SALINA 0.9% BOLSA X 500 CC 500 cc INTRAVENOSA Cada 12 Horas por 1 Dia(s) 2
 29/01/17 Cefazolina Fco - Vial 1 gr INTRAVENOSA Cada 6 Horas por 1 Dia(s) 4
 29/01/17 Ranitidina (clorhidrato) Amp 50 mg INTRAVENOSA Cada 12 Horas por 1 Dia(s) 2
 29/01/17 Diproona Amp 2 gr INTRAVENOSA Cada 8 Horas por 1 Dia(s) 6
 29/01/17 CLORURO DE SODIO -SOLUCION SALINA 0.9% BOLSA X 500 CC 500 cc INTRAVENOSA Cada 12 Horas por 1 Dia(s) 2
 29/01/17 Cefalexina Tab ó cap 500 mg ORAL Cada 6 Horas por 7 Dia(s) 28
 29/01/17 ACETAMINOFEN + CODEINA 500/30 MG 500 mg ORAL Cada 8 Horas por 8 Dia(s) 24
 29/01/17 MELOXICAM 7.5 mg ORAL Cada 12 Horas por 7 Dia(s) 14

28/01/2017 - 1. REDUCCION ABIERTA MAS OSTEOSINTESIS DE LUXACION ACROMIOCLAVICULAR DERECHA
 2. LIGAMENTORRAFIA DE LIGAMENTOS ACROMIOCLAVICULARES
 3. CAPSULORRAFIA ACROMIOCLAVICULAR DERECHA
 RADIOGRAFIA, ANALGESIA, ANTIBIOTICO ENDOVENOSO

Cambio en el estado del paciente

BUEN ESTADO GENERAL , SIN DISNEA, HEMODINAMICAMENTE ESTABLE, AFEBRIL, CON DOLOR CONTROLADO

- El Dia **28/01/2017** a las : 13:00

SE EXPLICA CLARAMENTE AL PACIENTE TODOS LOS POSIBLES RIESGOS Y COMPLICACIONES DEL PROCEDIMIENTO, PACIENTE ENTIENDE Y ACEPTA SE TRASLADA A SALA DE CIRUGIA

- El Dia **28/01/2017** a las : 18:33

*****INGRESO A HOSPITALIZACIÓN*****

PACIENTE QUIEN INGRESA AL SERVICIO DE HOSPITALIZACION PROCEDENTE DEL SERVICIO DE CIRUGIA, REFIERE LEVE DOLOR EN SITIO DE LESION, NO DIFICULTAD RESPIRATORIA, HEMODINAMICAMENTE ESTABLE.

ANTECEDENTES

PATOLOGICOS NO REFIERE

ALERGICOS NO REFIERE

TOXICOS NO REFIERE

FAMILIARES NO REFIERE

QUIRURGICOS NO REFIERE

TRAUMATICOS PREVIOS NO REFIERE

NIEGA ANTECEDENTE ALERGICO A MEDICAMENTOS, ANIMALES, ALIMENTOS U OTRA SUSTANCIA

EXAMEN FISICO

PACIENTE EN CAMA, ESTABLE HIDRATADO ACTIVO RESPONDE AL LLAMADO.

TA: 120/82 MMHG FR: 13 X MIN T: 36.1°C ESCALA DE GLASGOW 15/15

CABEZA: NORMOCEFALO, ESCLERAS ANICTERICAS, CONJUNTIVAS ROSADAS, MUCOSAS HUMEDAS

CUELLO MOVIL NO MASAS NO ADENOPATIAS

TORAX: SIMETRICO NO TIRAJES NO ESTIGMAS DE LESION

CP: RUIDOS CARDIACOS RITMICOS DE BUENA INTENSIDAD, NO SOPLOS, CAMPOS PULMONARES LIMPIOS NO RUIDOS SOBREGREGADOS, MV POSITIVO.

ABDOMEN: BLANDO, DEPRESIBLE, NO MASAS, NO MEGALIAS, NO DEFENDIDO, NO DISTENDIDO, NO PALPO MASAS NI VISCEROMEGALIAS NO SIGNOS DE IRRITACION PERITONEAL. PERISTALTISMO PRESENTE.

EXTREMIDADES: SE OBSERVA INMOVILIZACION CON CABESTRILLO A NIVEL DE MIEMBRO SUPERIOR DERECHO, ARCOS DE MOVILIDAD

Nit. 900631361 6 Valle Salud NORTE

Epicrisis

No. Caso: 72716

Epicrisis Paciente: CC 1144146667 BRAYAN MAYORGA TEJADA

LIMITADOS POR DOLOR, EDEMA, LLENADO CAPILAR MENOR A 2 SEGUNDOS , NEUROVASCULAR DISTAL CONSERVADO
SNC: GLASGOW 15/15, NO DEFICIT SENSITIVO NI MOTOR

PLAN: PACIENTE HEMODINAMICAMENTE ESTABLE, NO SIRS, CON DIAGNOSTICOS ANOTADOS SE DECIDE HOSPITALIZAR PARA MANEJO DEL DOLOR, MANEJO DE TEJIDOS BLANDOS, SE DEJA EN HOSPITALIZACION PARA VALORACION POR PARTE DE TRAUMATOLOGIA CON RADIOGRAFIA POST OSTEOSINTESIS

- El Dia **29/01/2017** a las : 07:00
ENCUENTRO PACIENTE ALERTA, ORIENTADO, CON ESCALA DE GLASGOW 15/15

EXTREMIDADES: SE OBSERVA INMOVILIZACION CON CABESTRILLO A NIVEL DE MIMEMBRO SUPERIOR DERECHO, ARCOS DE MOVILIDAD LIMITADOS POR DOLOR, EDEMA, LLENADO CAPILAR MENOR A 2 SEGUNDOS , NEUROVASCULAR DISTAL CONSERVADO
SISTEMA NERVIOSO CENTRAL: SIN DEFICIT NEUROLOGICO APARENTE

PLAN: PACIENTE CON POP DE REDUCCION ABIERTA + OSTEOSINTESIS CON RADIOGRAFIA POST REDUCCION ABIERTA DONDE EVIDENCIO TRAZOS DE FRACTURA BIEN ALINEADO Y POSICIONADO LO CUAL FAVORECE A LA FORMACION DEL CAYO OSEO Y MEJORIA DE LA FUNCIONALIDAD DE LA EXTREMIDAD CON EL MATERIAL DE OSTEOSINTESIS. QUIEN CULMINA TRATAMIENTO ANTIBIOTICO ENDOVENOSO PROPUESTO. POR LO CUAL DECIDO DAR LA SALIDA CON RECOMENDACIONES MEDICAS Y SIGNOS DE ALARMA. CITA CONTROL CON TRAUMATOLOGIA EN 15 DIAS CON RADIOGRAFIA DE CONTROL. SE DA FORMULA MEDICA CON ANTIINFLAMATORIOS , ANALGESICO Y ANTIBIOTICO ORAL. INCAPACIDAD MEDICA POR 30 DIAS

- El Dia **29/01/2017** a las : 07:55
SUBJETIVO: PACIENTE REFIERE SENTIRSE EN BUENAS CONDICIONES GENERALES, CON DOLOR CONTROLADO
OBJETIVO: ENCUENTRO PACIENTE ALERTA, ORIENTADO, CON ESCALA DE GLASGOW 15/15
CABEZA/CUELLO: NORMOCEFALO, ESCALERAS ANICTERICAS, CONJUNTIVAS ROSADAS, MUCOSAS HUMEDAS, CUELLO MOVIL NO DOLOROSO, NO PALPO MASAS NI ADENOPATIAS
CARDIO/PULMONAR: TORAX SIMETRICO, NORMOEXPANSIBLE, RUIDOS CARDIACOS RITMICOS NO SOPLOS, CAMPOS PULMONARES BIEN VENTILADOS MV PRESENTE, SIN RUIDOS SOBREAGREGADOS
ABDOMEN: BLANDO DEPRESIBLE NO DOLOR A LA PALPACION, NO MASAS NO MEGALIAS NO SIGNOS DE IRRITACION PERITONEAL.
EXTREMIDADES: SE OBSERVA INMOVILIZACION CON CABESTRILLO A NIVEL DE MIMEMBRO SUPERIOR DERECHO, ARCOS DE MOVILIDAD LIMITADOS POR DOLOR, EDEMA, LLENADO CAPILAR MENOR A 2 SEGUNDOS , NEUROVASCULAR DISTAL CONSERVADO
SISTEMA NERVIOSO CENTRAL: SIN DEFICIT NEUROLOGICO APARENTE

PLAN: PACIENTE VALORADO POR TRAUMATOLOGO DE TURNO DR. LLAMAS QUIEN VALORA PACIENTE CON POP DE REDUCCION ABIERTA + OSTEOSINTESIS CON RADIOGRAFIA POST REDUCCION ABIERTA DONDE SE EVIDENCIA TRAZOS DE FRACTURA BIEN ALINEADO Y POSICIONADO LO CUAL FAVORECE A LA FORMACION DEL CAYO OSEO Y MEJORIA DE LA FUNCIONALIDAD DE LA EXTREMIDAD CON EL MATERIAL DE OSTEOSINTESIS. QUIEN CULMINA TRATAMIENTO ANTIBIOTICO ENDOVENOSO PROPUESTO. POR LO CUAL SE DECIDE DAR LA SALIDA CON RECOMENDACIONES MEDICAS Y SIGNOS DE ALARMA. CITA CONTROL CON TRAUMATOLOGIA EN 15 DIAS CON RADIOGRAFIA DE CONTROL. SE DA FORMULA MEDICA CON ANTIINFLAMATORIOS , ANALGESICO Y ANTIBIOTICO ORAL. INCAPACIDAD MEDICA POR 30 DIAS

Resultados de Procedimientos Diagnosticos

LUXACION ACROMIOCLAVICULAR DERECHA

Justificacion de indicaciones terapeuticas

VALORAR REDUCCION POST QUIRURGICA

Plan de manejo ambulatorio

SE DECIDE DAR LA SALIDA CON RECOMENDACIONES MEDICAS Y SIGNOS DE ALARMA. CITA CONTROL CON TRAUMATOLOGIA EN 15 DIAS CON RADIOGRAFIA DE CONTROL. SE DA FORMULA MEDICA CON ANTIINFLAMATORIOS , ANALGESICO Y ANTIBIOTICO ORAL. INCAPACIDAD MEDICA POR 30 DIAS

Diagnóstico de Egreso

POP 1. REDUCCION ABIERTA MAS OSTEOSINTESIS DE LUXACION ACROMIOCLAVICULAR DERECHA

POP 2. LIGAMENTORRAFIA DE LIGAMENTOS ACROMIOCLAVICULARES

Nit. 900631361 6 Valle Salud NORTE

Epicrisis

No. Caso: 72716

Epicrisis Paciente: CC 1144146667 BRAYAN MAYORGA TEJADA

POP 3. CAPSULORRAFIA ACROMIOCLAVICULAR DERECHA
V899 PERSONA LESIONADA EN ACCIDENTE DE VEHICULO NO ESPECIFICADO
S431 LUXACION DE LA ARTICULACION ACROMIOCLAVICULAR
S420 FRACTURA DE LA CLAVICULA

Estado al Egreso: Vivo**Estado General a la Salida:** BUEN ESTADO GENERAL , SIN DISNEA, HEMODINAMICAMENTE ESTABLE, AFEBRIL, CON DOLOR CONTROLADO

Incapacidad (días): 30

Egreso una vez surtan los trámites administrativos y de enfermería de rigor.

**EL SUSCRITO MEDICO CERTIFICA LA RELACION CAUSAL DIRECTA ENTRE LAS LESIONES QUE
PRESENTA EL PACIENTE Y EL ACCIDENTE DE TRANSITO.**



JAVIER ANDRES MORENO R.
Médico General
R.M. 760305

Dr. JAVIER ANDRES MORENO RODRIGUEZ
Reg.M. 760305

ODONTOTRANS S. r. l.
CENTRO DE IMAGENOLOGIA

Paciente : BRAYAN MAYORGA TEJADA
Caso No. : 28134 Orden: 8631 - TOMOGRAFÍA
Fecha : 24-enero-2017
Estudio : Cráneo simple

TAC DE CRANEO SIMPLE

TÉCNICA: Se realizaron cortes axiales y secuenciales de 5mm de espesor desde la fosa posterior hasta el vertex con los siguientes hallazgos.

HALLAZGOS:

A nivel de fosa posterior no se logran evidenciar alteraciones en la atenuación. Cuarto ventrículo y cisternas básiases de calibre usual.

A nivel supratentorial no se evidenciaron alteraciones densitométricas focalizadas ni difusas.

La línea media es central sin demostrarse efecto de masa axial o extraaxial.

La morfología y volumen del sistema ventricular es de aspecto usual.

Espacios subaracnoideos, surcos y cisuras corticales de las convexidades dentro de lo normal.

Las estructuras óseas del cráneo son normales.

CONCLUSION. ESTUDIO DENTRO DE LOS LÍMITES NORMALES.



Dr. ANTONIO FRANCISCO BELTRAN VENEGAS
Medico Radiologo
Reg.M. 1899-96

CENTRO DE IMAGENOLOGIA

Paciente : BRAYAN MAYORGA TEJADA
Caso No. : 28134 Orden: 8631 - TOMOGRAFÍA
Fecha : 24-enero-2017
Estudio : **Cráneo simple**

TAC DE CRANEO SIMPLE

TÉCNICA: Se realizaron cortes axiales y secuenciales de 5mm de espesor desde la fosa posterior hasta el vertex con los siguientes hallazgos.

HALLAZGOS:

A nivel de fosa posterior no se logran evidenciar alteraciones en la atenuación. Cuarto ventrículo y cisternas basales de calibre usual.

A nivel supratentorial no se evidenciaron alteraciones densitométricas focalizadas ni difusas.

La línea media es central sin demostrarse efecto de masa axial o extraaxial.

La morfología y volumen del sistema ventricular es de aspecto usual.

Espacios subaracnoideos, surcos y cisuras corticales de las convexidades dentro de lo normal.

Las estructuras óseas del cráneo son normales.

CONCLUSION. ESTUDIO DENTRO DE LOS LÍMITES NORMALES.



Dr. ANTONIO FRANCISCO BELTRAN VENEGAS
Medico Radiologo
Reg.M. 1899-96

ODONTOTRANS S.A.S
CENTRO DE IMAGENOLOGIA

Paciente : BRAYAN MAYORGA TEJADA Tipo Doc. CC N. Hist. 1144146667 Sexo: M

Caso No. : 28134 Orden: 35654 - RADIOLOGIA Edad: 25 A

Fecha :

Estudio : Proyección adicional (Stress, túnel, tangenciales, oblicuas), cada una; al valor de la re

INFORME

TOBILLO IZQUIERDO ROTACION INTERNA

Densidad y mineralización ósea conservada.
No hay imágenes compatibles con fracturas.
Relación articular conservada.
Partes blandas conservadas.

CONCLUSION. ESTUDIO DENTRO DE LOS LÍMITES NORMALES.



Dr. ANTONIO FRANSISCO BELTRAN VENEGAS
Medico Radiologo
Reg.M. 1899-96 N.: 72178677

CENTRO MEDICO Y REHABILITACION VALLE SALUD S.A.S.

CENTRO DE IMAGENOLOGIA

Paciente : BRAYAN MAYORGA TEJADA Tipo Doc. CC N. Hist. 1144146667 Sexo: M

Caso No. : 104684 Orden: 20005 - RADIOLOGIA Edad: 27 A

Fecha :

Estudio : Mano, dedos, puño (muñeca), codo, pie, clavícula, antebrazo, cuello de pie (tobillo), e

INFORME

CLAVICULA DERECHA

Densidad y mineralización ósea conservada.
No hay imágenes compatibles con fracturas.
Huellas de material de osteosíntesis.
Edema de tejidos blandos.

CORRELACIONAR CON LA CLINICA.



Dr. ERNESTO AFANADOR GARCIA
Medico Radiologo
Reg.M. 004665 N.: 8485450

ODONTOTRANS S.A.S
CENTRO DE IMAGENOLOGIA

Paciente : BRAYAN MAYORGA TEJADA Tipo Doc. CC N. Hist. 1144146667 Sexo: M

Caso No. : 28475 Orden: 36060 - RADIOLOGIA Edad: 26 A

Fecha :

Estudio : Mano, dedos, puño (muñeca), codo, pie, clavícula, antebrazo, cuello de pie (tobillo), e

INFORME

CLAVICULA DERECHA POP QX

Densidad y mineralización ósea conservada.
Material de osteosíntesis en unión acromioclavicular.
Edema de tejidos blandos.
No se observaron otras alteraciones.

CORRELACIONAR CON LA CLINICA.



Dr. ANTONIO FRANCISCO BELTRAN VENEGAS
Medico Radiologo
Reg.M. 1899-96 N.: 72178677

ODONTOTRANS S.A.S
CENTRO DE IMAGENOLOGIA

Paciente : BRAYAN MAYORGA TEJADA
Caso No. : 28134 Orden: 35654 - RADIOLOGIA
Fecha : 24-enero-2017
Estudio : Brazo, pierna, rodilla, fémur, hombro, omoplato

INFORME

HOMBRO DERECHO

Densidad y mineralización ósea conservada.
No hay fracturas.
Luxacion acromioclavicular.
Espacio articular acromiohumeral preservado.
Edema de tejidos blandos.

CORRELACIONAR CON LA CLINICA.



Dr. ANTONIO FRANSISCO BELTRAN VENEGAS
Medico Radiologo
Reg.M. 1899-96

ODONTOTRANS S.A.S

CENTRO DE IMAGENOLOGIA

Paciente : BRAYAN MAYORGA TEJADA
Caso No. : 28134 Orden: 35654 - RADIOLOGIA
Fecha : 24-enero-2017
Estudio : Tórax (PA o P A y lateral), reja costal

INFORME

TORAX

Silueta cardiaca subvalorable por proyeccion AP.
No alteracion en los campos pulmonares.
No hay derrame pleural.
Fraquea central.
Luxacion acromioclavicular en hombro derecho.

CORRELACIONAR CON LA CLINICA.



Dr. ANTONIO FRANCISCO BELTRAN VENEGAS
Medico Radiologo
Reg.M. 1899-96

ODONTOTRANS S.A.S
CENTRO DE IMAGENOLOGIA

Paciente : BRAYAN MAYORGA TEJADA
Caso No. : 28134 Orden: 35654 - RADIOLOGIA
Fecha : 24-enero-2017
Estudio : **Columna dorsal o torácica**

INFORME

COLUMNA DORSAL

Densidad y mineralización ósea conservada.
Actitud escoliotica de convexidad derecha.
No hay fracturas.
Espacios disco vertebrales de altura usual.
No antero ni retrolistesis.

CORRELACIONAR CON LA CLINICA.



Dr. ANTONIO FRANCISCO BELTRAN VENEGAS
Medico Radiologo
Reg.M. 1899-96

ODONTOTRANS S.A.S
CENTRO DE IMAGENOLOGIA

Paciente : BRAYAN MAYORGA TEJADA Tipo Doc. CC N. Hist. 1144146667 Sexo: M

Caso No. : 28134 Orden: 35654 - RADIOLOGIA Edad: 25 A

Fecha :

Estudio : Mano, dedos, puño (muñeca), codo, pie, clavícula, antebrazo, cuello de pie (tobillo), e

INFORME

TOBILLO IZQUIERDO AP

Densidad y mineralización ósea conservada.
No hay imágenes compatibles con fracturas.
Relación articular conservada.
Partes blandas conservadas.

CONCLUSION. ESTUDIO DENTRO DE LOS LÍMITES NORMALES.



Dr. ANTONIO FRANCISCO BELTRAN VENEGAS
Medico Radiologo
Reg.M. 1899-96 N.: 72178677

ODONTOTRANS S.A.S
CENTRO DE IMAGENOLOGIA

Paciente : BRAYAN MAYORGA TEJADA

Caso No. : 28134 Orden: 35654 - RADIOLOGIA

Fecha : 24-enero-2017

Estudio : **Proyección adicional (Stress, túnel, tangenciales, oblicuas), cada una; al valor de la re**

INFORME

TOBILLO IZQUIERDO ROTACION INTERNA

Densidad y mineralización ósea conservada.
No hay imágenes compatibles con fracturas.
Relación articular conservada.
Partes blandas conservadas.

CONCLUSION. ESTUDIO DENTRO DE LOS LÍMITES NORMALES.



Dr. ANTONIO FRANSISCO BELTRAN VENEGAS
Medico Radiologo
Reg.M. 1899-96

ODONTOTRANS S.A.S
CENTRO DE IMAGENOLOGIA

Paciente : BRAYAN MAYORGA TEJADA

Caso No. : 28134 Orden: 35654 - RADIOLOGIA

Fecha : 24-enero-2017

Estudio : Mano, dedos, puño (muñeca), codo, pie, clavícula, antebrazo, cuello de pie (tobillo), e

INFORME

PIE IZQUIERDO AP

Densidad y mineralización ósea conservada.
No hay imágenes compatibles con fracturas.
Partes blandas conservadas.

CONCLUSION. ESTUDIO DENTRO DE LOS LÍMITES NORMALES.



Dr. ANTONIO FRANSISCO BELTRAN VENEGAS
Medico Radiologo
Reg.M. 1899-96

ODONTOTRANS S.A.S
CENTRO DE IMAGENOLOGIA

Paciente : BRAYAN MAYORGA TEJADA

Caso No. : 28134 Orden: 35654 - RADIOLOGIA

Fecha : 24-enero-2017

Estudio : **Proyección adicional (Stress, túnel, tangenciales, oblicuas), cada una; al valor de la re**

INFORME

PIE IZQUIERDO OBLICUO

Densidad y mineralización ósea conservada.
No hay imágenes compatibles con fracturas.
Partes blandas conservadas.

CONCLUSION. ESTUDIO DENTRO DE LOS LÍMITES NORMALES.



Dr. ANTONIO FRANSISCO BELTRAN VENEGAS
Medico Radiologo
Reg.M. 1899-96

Inversiones Médicas Valle Salud S.A.S

Nit. 900631361 6 Valle Salud NORTE

EVOLUCIÓN MÉDICA

CLINICA

VALLESALUD

PACIENTE: 1144146667 - BRAYAN MAYORGA TEJADA

Caso: 72716

Consecutivo: 111675-2

No. de Caso: 72716	Nombre del Paciente BRAYAN MAYORGA TEJADA	Edad 26 AÑOS	Sexo MASCULINO	Identificación 1144146667
Servicio: CIRUGIA				

Fecha y Hora

28/01/17 - 13:00

DIAGNOSTICOS

LUXACION ACROMIOCLAVICULAR DERECHA

NOTA DE LA EVOLUCION MEDICA

SE EXPLICA CLARAMENTE AL PACIENTE TODOS LOS POSIBLES RIESGOS Y COMPLICACIONES DEL PROCEDIMIENTO, PACIENTE ENTIENDE Y ACEPTA SE TRASLADA A SALA DE CIRUGIA

Dr. WILSON LLAMAS PEDROZA
Reg.M. 132208 Esp. ORTOPEDIA Y
TRAUMATOLOGIA
Esp.

Inversiones Médicas Valle Salud S.A.S

Nit. 900631361 6 Valle Salud NORTE

EVOLUCIÓN MÉDICA

CLINICA

VALLESALUD

PACIENTE: 1144146667 - BRAYAN MAYORGA TEJADA

Caso: 72716

Consecutivo: 111712-4

No. de Caso: 72716	Nombre del Paciente BRAYAN MAYORGA TEJADA	Edad 26 AÑOS	Sexo MASCULINO	Identificación 1144146667
Servicio: HOSPITALIZACION				

Fecha y Hora

28/01/17 - 18:33

DIAGNOSTICOS

POP 1. REDUCCION ABIERTA MAS OSTEOSINTESIS DE LUXACION ACROMIOCLAVICULAR DERECHA
 POP 2. LIGAMENTORRAFIA DE LIGAMENTOS ACROMIOCLAVICULARES
 POP 3. CAPSULORRAFIA ACROMIOCLAVICULAR DERECHA

NOTA DE LA EVOLUCION MEDICA

*****INGRESO A HOSPITALIZACIÓN*****

PACIENTE QUIEN INGRESA AL SERVICIO DE HOSPITALIZACION PROCEDENTE DEL SERVICIO DE CIRUGIA, REFIERE LEVE DOLOR EN SITIO DE LESION, NO DIFICULTAD RESPIRATORIA, HEMODINAMICAMENTE ESTABLE.

ANTECEDENTES

PATOLOGICOS NO REFIERE

ALERGICOS NO REFIERE

TOXICOS NO REFIERE

FAMILIARES NO REFIERE

QUIRURGICOS NO REFIERE

TRAUMATICOS PREVIOS NO REFIERE

NIEGA ANTECEDENTE ALERGICO A MEDICAMENTOS, ANIMALES, ALIMENTOS U OTRA SUSTANCIA

EXAMEN FISICO

PACIENTE EN CAMA, ESTABLE HIDRATADO ACTIVO RESPONDE AL LLAMADO.

TA: 120/82 MMHG FR: 13 X MIN T: 36.1°C ESCALA DE GLASGOW 15/15

CABEZA: NORMOCEFALO, ESCLERAS ANICTERICAS, CONJUNTIVAS ROSADAS, MUCOSAS HUMEDAS

CUELLO MOVIL NO MASAS NO ADENOPATIAS

TORAX: SIMETRICO NO TIRAJES NO ESTIGMAS DE LESION

RUIDOS CARDIACOS RITMICOS DE BUENA INTENSIDAD, NO SOPLOS, CAMPOS PULMONARES LIMPIOS NO RUIDOS SOBREGREGADOS, MV POSITIVO.

ABDOMEN: BLANDO, DEPRESIBLE, NO MASAS, NO MEGALIAS, NO DEFENDIDO, NO DISTENDIDO, NO PALPO MASAS NI VISCEROMEGALIAS NO SIGNOS DE IRRITACION PERITONEAL. PERISTALTISMO PRESENTE.

EXTREMIDADES: SE OBSERVA INMOVILIZACION CON CABESTRILLO A NIVEL DE MIEMBRO SUPERIOR DERECHO, ARCOS DE MOVILIDAD LIMITADOS POR DOLOR, EDEMA, LLENADO CAPILAR MENOR A 2 SEGUNDOS, NEUROVASCULAR DISTAL CONSERVADO

SNC: GLASGOW 15/15, NO DEFICIT SENSITIVO NI MOTOR

PLAN: PACIENTE HEMODINAMICAMENTE ESTABLE, NO SIRS, CON DIAGNOSTICOS ANOTADOS SE DECIDE HOSPITALIZAR PARA MANEJO DEL DOLOR, MANEJO DE TEJIDOS BLANDOS, SE DEJA EN HOSPITALIZACION PARA VALORACION POR PARTE DE TRAUMATOLOGIA CON RADIOGRAFIA POST OSTEOSINTESIS

Inversiones Médicas Valle Salud S.A.S

Nit. 900631361 6 Valle Salud NORTE

EVOLUCIÓN MÉDICA

CLÍNICA

VALLESALUD

PACIENTE: 1144146667 - BRAYAN MAYORGA TEJADA

Caso: 72716

Consecutivo: 111712-11

No. de Caso: 72716	Nombre del Paciente BRAYAN MAYORGA TEJADA	Edad 26 AÑOS	Sexo MASCULINO	Identificación 1144146667
Servicio: HOSPITALIZACION				

Fecha y Hora

29/01/17 - 07:00

DIAGNOSTICOS

- POP 1. REDUCCION ABIERTA MAS OSTEOSINTESIS DE LUXACION ACROMIOCLAVICULAR DERECHA
 POP 2. LIGAMENTORRAFIA DE LIGAMENTOS ACROMIOCLAVICULARES
 POP 3. CAPSULORRAFIA ACROMIOCLAVICULAR DERECHA

NOTA DE LA EVOLUCION MEDICA

ENCUENTRO PACIENTE ALERTA, ORIENTADO, CON ESCALA DE GLASGOW 15/15

EXTREMIDADES: SE OBSERVA INMOVILIZACION CON CABESTRILLO A NIVEL DE MIEMBRO SUPERIOR DERECHO, ARCOS DE MOVILIDAD LIMITADOS POR DOLOR, EDEMA, LLENADO CAPILAR MENOR A 2 SEGUNDOS , NEUROVASCULAR DISTAL CONSERVADO

SISTEMA NERVIOSO CENTRAL: SIN DEFICIT NEUROLOGICO APARENTE

PLAN: PACIENTE CON POP DE REDUCCION ABIERTA + OSTEOSINTESIS CON RADIOGRAFIA POST REDUCCION ABIERTA DONDE EVIDENCIO TRAZOS DE FRACTURA BIEN ALINEADO Y POSICIONADO LO CUAL FAVORECE A LA FORMACION DEL CAYO OSEO Y MEJORIA DE LA FUNCIONALIDAD DE LA EXTREMIDAD CON EL MATERIAL DE OSTEOSINTESIS. QUIEN CULMINA TRATAMIENTO ANTIBIOTICO ENDOVENOSO PROPUESTO. POR LO CUAL DECIDO DAR LA SALIDA CON RECOMENDACIONES MEDICAS Y SIGNOS DE ALARMA. CITA CONTROL CON TRAUMATOLOGIA EN 15 DIAS CON RADIOGRAFIA DE CONTROL. SE DA FORMULA MEDICA CON ANTIINFLAMATORIOS , ANALGESICO Y ANTIBIOTICO ORAL. INCAPACIDAD MEDICA POR 30 DIAS

Dr. WILSON LLAMAS PEDROZA
 Reg.M. 132208 Esp. ORTOPEDIA Y
 TRAUMATOLOGIA
 Esp.

Inversiones Médicas Valle Salud S.A.S

Nit. 900631361 6 Valle Salud NORTE

EVOLUCIÓN MÉDICA



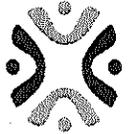

CLÍNICA

VALLESALUD

PACIENTE: 1144146667 - BRAYAN MAYORGA TEJADA

Caso: 72716

Consecutivo: 111712-10

No. de Caso: 72716	Nombre del Paciente BRAYAN MAYORGA TEJADA	Edad 26 AÑOS	Sexo MASCULINO	Identificación 1144146667
Servicio: HOSPITALIZACION				

Fecha y Hora

29/01/17 - 07:55

DIAGNOSTICOS

- POP 1. REDUCCION ABIERTA MAS OSTEOSINTESIS DE LUXACION ACROMIOCLAVICULAR DERECHA
- POP 2. LIGAMENTORRAFIA DE LIGAMENTOS ACROMIOCLAVICULARES
- POP 3. CAPSULORRAFIA ACROMIOCLAVICULAR DERECHA

NOTA DE LA EVOLUCION MEDICA

SUBJETIVO: PACIENTE REFIERE SENTIRSE EN BUENAS CONDICIONES GENERALES, CON DOLOR CONTROLADO

ACTIVO: ENCUENTRO PACIENTE ALERTA, ORIENTADO, CON ESCALA DE GLASGOW 15/15

CABEZA/CUELLO: NORMOCEFALO, ESCALERAS ANICTERICAS, CONJUNTIVAS ROSADAS, MUCOSAS HUMEDAS, CUELLO MOVIL NO DOLOROSO, NO PALPO MASAS NI ADENOPATIAS

CARDIO/PULMONAR: TORAX SIMETRICO, NORMOEXPANSIBLE, RUIDOS CARDIACOS RITMICOS NO SOPLOS, CAMPOS PULMONARES BIEN VENTILADOS MV PRESENTE, SIN RUIDOS SOBREGREGADOS

ABDOMEN: BLANDO DEPRESIBLE NO DOLOR A LA PALPACION, NO MASAS NO MEGALIAS NO SIGNOS DE IRRITACION PERITONEAL.

EXTREMIDADES: SE OBSERVA INMOVILIZACION CON CABESTRILLO A NIVEL DE MIEMBRO SUPERIOR DERECHO, ARCOS DE MOVILIDAD LIMITADOS POR DOLOR, EDEMA, LLENADO CAPILAR MENOR A 2 SEGUNDOS , NEUROVASCULAR DISTAL CONSERVADO

SISTEMA NERVIOSO CENTRAL: SIN DEFICIT NEUROLOGICO APARENTE

PLAN: PACIENTE VALORADO POR TRAUMATOLOGO DE TURNO DR. LLAMAS QUIEN VALORA PACIENTE CON POP DE REDUCCION ABIERTA + OSTEOSINTESIS CON RADIOGRAFIA POST REDUCCION ABIERTA DONDE SE EVIDENCIA TRAZOS DE FRACTURA BIEN ALINEADO Y POSICIONADO LO CUAL FAVORECE A LA FORMACION DEL CAYO OSEO Y MEJORIA DE LA FUNCIONALIDAD DE LA EXTREMIDAD CON EL MATERIAL DE OSTEOSINTESIS. QUIEN CULMINA TRATAMIENTO ANTIBIOTICO ENDOVENOSO PROPUESTO. POR LO CUAL SE DECIDE DAR LA SALIDA CON RECOMENDACIONES MEDICAS Y SIGNOS DE ALARMA. CITA CONTROL CON TRAUMATOLOGIA EN 15 DIAS CON RADIOGRAFIA DE CONTROL. SE DA FORMULA MEDICA CON ANTIINFLAMATORIOS , ANALGESICO Y ANTIBIOTICO ORAL. INCAPACIDAD MEDICA POR 30 DIAS

Dr. JAVIER ANDRES MORENO RODRIGUEZ
Reg.M. 760305 Esp. MEDICINA GENERAL
Esp.



Dr. JAVIER ANDRES MORENO RODRIGUEZ
Reg.M. 760305 Esp. MEDICINA GENERAL
Esp.

Inversiones Médicas Valle Salud S.A.S

Nit. 900631361 6 Valle Salud NORTE

EVOLUCIÓN MÉDICA

CLÍNICA

VALLESALUD

PACIENTE: 1144146667 - BRAYAN MAYORGA TEJADA

Caso: 72716

Consecutivo: 111712-10

No. de Caso: 72716	Nombre del Paciente BRAYAN MAYORGA TEJADA	Edad 26 AÑOS	Sexo MASCULINO	Identificación 1144146667
Servicio: HOSPITALIZACION				

Fecha y Hora

29/01/17 - 07:55

DIAGNOSTICOS

POP 1. REDUCCION ABIERTA MAS OSTEOSINTESIS DE LUXACION ACROMIOCLAVICULAR DERECHA
 POP 2. LIGAMENTORRAFIA DE LIGAMENTOS ACROMIOCLAVICULARES
 POP 3. CAPSULORRAFIA ACROMIOCLAVICULAR DERECHA

NOTA DE LA EVOLUCION MEDICA

SUBJETIVO: PACIENTE REFIERE SENTIRSE EN BUENAS CONDICIONES GENERALES, CON DOLOR CONTROLADO

OBJETIVO: ENCUENTRO PACIENTE ALERTA, ORIENTADO, CON ESCALA DE GLASGOW 15/15

CABEZA/CUELLO: NORMOCEFALO, ESCALERAS ANICTERICAS, CONJUNTIVAS ROSADAS, MUCOSAS HUMEDAS, CUELLO MOVIL NO DOLOROSO, NO PALPO MASAS NI ADENOPATIAS

CARDIO/PULMONAR: TORAX SIMETRICO, NORMOEXPANSIBLE, RUIDOS CARDIACOS RITMICOS NO SOPLOS, CAMPOS PULMONARES BIEN VENTILADOS MV PRESENTE, SIN RUIDOS SOBREGREGADOS

ABDOMEN: BLANDO DEPRESIBLE NO DOLOR A LA PALPACION, NO MASAS NO MEGALIAS NO SIGNOS DE IRRITACION PERITONEAL.

EXTREMIDADES: SE OBSERVA INMOVILIZACION CON CABESTRILLO A NIVEL DE MIEMBRO SUPERIOR DERECHO, ARCOS DE MOVILIDAD LIMITADOS POR DOLOR, EDEMA, LLENADO CAPILAR MENOR A 2 SEGUNDOS, NEUROVASCULAR DISTAL CONSERVADO

SISTEMA NERVIOSO CENTRAL: SIN DEFICIT NEUROLOGICO APARENTE

PLAN: PACIENTE VALORADO POR TRAUMATOLOGO DE TURNO DR. LLAMAS QUIEN VALORA PACIENTE CON POP DE REDUCCION ABIERTA + OSTEOSINTESIS CON RADIOGRAFIA POST REDUCCION ABIERTA DONDE SE EVIDENCIA TRAZOS DE FRACTURA BIEN ALINEADO Y POSICIONADO LO CUAL FAVORECE A LA FORMACION DEL CAYO OSEO Y MEJORIA DE LA FUNCIONALIDAD DE LA EXTREMIDAD CON EL MATERIAL DE OSTEOSINTESIS. QUIEN CULMINA TRATAMIENTO ANTIBIOTICO ENDOVENOSO PROPUESTO. POR LO CUAL SE DECIDE DAR LA SALIDA CON RECOMENDACIONES MEDICAS Y SIGNOS DE ALARMA. CITA CONTROL CON TRAUMATOLOGIA EN 15 DIAS CON RADIOGRAFIA DE CONTROL. SE DA FORMULA MEDICA CON ANTIINFLAMATORIOS, ANALGESICO Y ANTIBIOTICO ORAL. INCAPACIDAD MEDICA POR 30 DIAS

Dr. JAVIER ANDRES MORENO RODRIGUEZ
 Reg.M. 760305 Esp. MEDICINA GENERAL
 Esp.

Inversiones Médicas Valle Salud S.A.S

Epicrisis

Epicrisis Paciente: CC 1144146667 BRAYAN MAYORGA TEJADA



Javier Andres Moreno R.
Reg. M. 760305

Dr. JAVIER ANDRES MORENO RODRIGUEZ
Reg.M. 760305

Paciente: BRAYAN MAYORGA TEJADA

No. Caso: 72716 No Admision: 111675

Tipo y No. Documento: CC - 1144146667

Cirujano: WILSON LLAMAS PEDROZA

Anestesioologo: FRANK SOLANO HOYOS

Ayudante: MARTIN CUELLAR LOZANO

Fecha Inicio: 28/01/2017 Hora Inicio: 13:40

Fecha Final: 28/01/2017 Hora Final: 14:40

Dx PreQuirurgico:

1. LUXACION ACROMIOCLAVICULAR GRADO III DERECHA

Hallazgos:

PACIENTE CON LUXACION ACROMIOCLAVICULAR GRADO III DERECHA QUIEN PRESENTA LESION DE LIGAMENTOS ACROMIOCLAVICULARES DERECHA CON DESGARRO DE LOS MISMOS Y LESION DE CAPSULA ARTICULAR DERECHA ACROMIOCLAVICULAR EN FORMA COMPLETA.

Procedimientos Realizados:

1. REDUCCION ABIERTA MAS OSTEOSINTESIS DE LUXACION ACROMIOCLAVICULAR DERECHA
2. LIGAMENTORRAFIA DE LIGAMENTOS ACROMIOCLAVICULARES
3. CAPSULORRAFIA ACROMIOCLAVICULAR DERECHA

Justificacion del Procedimiento:

ESTABILIZACION QUIRURGICA DE LA LUXACION PARA REHABILITACION PRECOZ DEL PACIENTE

Dx PosQuirurgico:

POP 1. REDUCCION ABIERTA MAS OSTEOSINTESIS DE LUXACION ACROMIOCLAVICULAR DERECHA

POP 2. LIGAMENTORRAFIA DE LIGAMENTOS ACROMIOCLAVICULARES

POP 3. CAPSULORRAFIA ACROMIOCLAVICULAR DERECHA

Descripción del Procedimiento:

ANTIBIOTICO ENDOVENOSO CEFAZOLINA 2 GR IV, PACIENTE BAJO ANESTESIA GENERAL, PREVIA ASEPSIA Y ANTISEPSIA DE MIEMBRO SUPERIOR DERECHA, COLOCACION DE CAMPOS QUIRURGICOS ESTERILES, SE REALIZA ABORDAJE SUPRACLAVICULAR DERECHO CENTRADO EN CLAVICULA DERECHA, DISECCION POR PLANOS, SE EVIDENCIAN HALLAZGOS SE REALIZA REDUCCION ABIERTA DE LUXACION ACROMIOCLAVICULAR Y SE FIJA CON 1 PLACA BLOQUEADA ACROMIO CLAVICULAR 3 ORIFICIOS, CON 1 TORNILLO CORTICAL DE 3.5MM Y 2 TORNILLOS BLOQUEO CORTICAL AUTOPERFORANTE DE 3.5MM, PROCEDIMIENTO GUIADO POR INTENSIFICADOR DE IMÁGENES BAJO VISION FLUOROSCOPIA, SE REALIZA LIGAMENTORRAFIA DE LIGAMENTOS ACROMIOCLAVICULARES CON PUNTOS DE SUTURA, REPARACION DE CAPSULA ACROMIOCLAVICULAR, SE LAVA CON SSN, SE CIERRA POR PLANOS, SE CUBRE CON APOSITOS ESTERILES, SE INMOVILIZA CON CABESTRILLO, PROCEDIMIENTO SIN COMPLICACIONES.

Conducta a Seguir:

CONTROL RADIOGRAFICO POST QUIRURGICO

CONTROL ANALGESIA

ANTIBIOTICO ENDOVENOSO

Ordenes Medicas:

CEFALOTINA 1 GR EV CADA 8 HORAS

DÍPIRONA 2 GR EV CADA 8 HORAS

Material de Osteosintesis:

WILSON LLAMAS PEDROZA RM No.: 132208

Especialidad: ORTOPEDIA Y TRAUMATOLOGIA

- 1 PLACA BLOQ ACROMIO CLAVICULAR 3H DER
- 1 TORNILLO CORTICAL DE 3.5MM X 16MM
- 2 TORNILLO BLOQ. CORTICAL AUTOPERF. 3.5 X 14MM

Deja Mechas, Drenes, Compresas, Gasas, Cuantas y Explique:



WILSON LLAMAS PEDROZA RM No.: 132208

Especialidad: ORTOPEDIA Y TRAUMATOLOGIA

Datos de Identificación del Paciente

1er Apellido MAYORGA 2do Apellido TEJADA 1er Nombre BRAYAN 2do Nombre Documento Identidad CC - 1144146667
Sexo: M Fecha Nacimiento: 25/01/1991 Edad: 27 Años

Datos de la Atención

Fecha Atención: 18/02/2018
Servicio al que Ingreso: CIRUGIA

Descripción

Motivo de Consulta: CIRUGIA PROGRAMADA

Enfermedad Actual

PACIENTE PROGRAMADO AMBULATORIO PARA EL DIA DE HOY PARA PROCEDIMIENTO QUIRURGICO DE RETIRO DE MATERIAL DE OSTEOSINTESIS DE CLAVICULA DERECHA

Antecedentes

DIABETES : NIEGA, OBESIDAD : NIEGA,
HIPERTENSION ARTERIAL : NIEGA, COLAGENESIS : NIEGA,
TABAQUISMO : NIEGA, CARDIOPATÍA : NIEGA,
ASMA : NIEGA, RENAL CRÓNICO : NIEGA,
IVU : NIEGA, ENFERMEDADES INMUNOLÓGICAS : NIEGA,
EPOC : NIEGA,
ALERGICOS : NIEGA ALERGIA A MEDICAMENTOS, ALIMENTOS, U OTRAS SUSTANCIAS .

OTROS : PATOLOGICOS : NIEGA
QUIRURGICOS: NIEGA
FARMACOLOGICOS: NIEGA
TRAUMATOLOGICOS: NIEGA
TOXICOS: NIEGA
FAMILIARES : NIEGA
FUR: NO APLICA

Revisión por Sistemas

CABEZA, CARA, ORGANOS SENTIDOS : NIEGA SINTOMATOLOGIA
CUELLO : NIEGA SINTOMATOLOGIA
TORAX : NIEGA SINTOMATOLOGIA
ABDOMEN : NIEGA SINTOMATOLOGIA
GENITOURINARIO : NIEGA SINTOMATOLOGIA
PELVIS : NIEGA SINTOMATOLOGIA
LUMBAR Y EXTREMIDADES : DOLOR ALA MOVILIDAD ARTICULAR EN MIEMBRO SUPERIOR DERECHO

S.N.C. : NIEGA SINTOMATOLOGIA

Hallazgos del Examen Físico

FC: 77 FR: 20 P.A.: 120/80 Temp: 36.5
ASPECTO GENERAL DEL PACIENTE : HEMODINAMICAMENTE ESTABLE
CABEZA, CARA, ORGANOS SENTIDOS : SIN ALTERACION APARENTE
CUELLO : SIN ALTERACION APARENTE
TORAX : SIN ALTERACION APARENTE
ABDOMEN : SIN ALTERACION APARENTE
GENITOURINARIO : SIN ALTERACION APARENTE
PELVIS : SIN ALTERACION APARENTE
DORSO Y EXTREMIDADES : DOLOR ALA MOVILIDAD ARTICULAR EN MIEMBRO SUPERIOR DERECHO

S.N.C. : SIN ALTERACION APARENTE

Diagnóstico

S420 FRACTURA DE LA CLAVICULA

Datos de Identificación del Paciente

1er Apellido MAYORGA 2do Apellido TEJADA 1er Nombre BRAYAN 2do Nombre Documento Identidad CC - 1144146667

Sexo: M Fecha Nacimiento: 25/01/1991 Edad: 26 Años

Datos de la Atención

Fecha Ingreso: 28/01/2017 - 11:07 Fecha de Egreso: -

Servicio al que Ingreso: CIRUGIA

Servicio Egreso:

Descripción

Motivo de Consulta: ACCIDENTE DE TRANSITO

Enfermedad Actual

PACIENTE PROGRAMADO PARA EL DIA DE HOY PARA EL PROCEDIMIENTO QUIRURGICO DE SU LESION DE LUXACION ACROMIOCLAVICULAR DERECHA

Antecedentes

DIABETES : NIEGA,
HIPERTENSION ARTERIAL : NIEGA,
TABAQUISMO : NIEGA,
ASMA : NIEGA,
IVU : NIEGA,
EPOC : NIEGA,

OBESIDAD : NIEGA,
COLAGENESIS : NIEGA,
CARDIOPATÍA : NIEGA,
RENAL CRÓNICO : NIEGA,
ENFERMEDADES INMUNOLÓGICAS : NIEGA,

ALERGICOS : NIEGA ALERGIA A MEDICAMENTOS, ALIMENTOS, U OTRAS SUSTANCIAS .

OTROS : PATOLOGICOS : NIEGA

QUIRURGICOS: NIEGA

FARMACOLOGICOS: NIEGA

TRAUMATOLOGICOS: NIEGA

TOXICOS: NIEGA

FAMILIARES : NIEGA

FUR: NO APLICA

Revision por Sistemas

CABEZA, CARA, ORGANOS SENTIDOS : NIEGA SINTOMATOLOGIA

CUELLO : NIEGA SINTOMATOLOGIA

TORAX : NIEGA SINTOMATOLOGIA

ABDOMEN : NIEGA SINTOMATOLOGIA

GENITOURINARIO : NIEGA SINTOMATOLOGIA

PELVIS : NIEGA SINTOMATOLOGIA

DORSO Y EXTREMIDADES : EDEMA DOLOR A LA MOVILIDAD ARTICULAR EN MIEMBRO SUPERIOR DERECHA

S.N.C. : NIEGA SINTOMATOLOGIA

Hallazgos del Examen Físico

FC: 77 FR: 20 P.A.: 129/98 Temp: 36.5

ASPECTO GENERAL DEL PACIENTE : HEMODINAMICAMENTE ESTABLE

CABEZA, CARA, ORGANOS SENTIDOS : SIN ALTERACION APARENTE

CUELLO : SIN ALTERACION APARENTE

TORAX : SIN ALTERACION APARENTE

ABDOMEN : SIN ALTERACION APARENTE

GENITOURINARIO : SIN ALTERACION APARENTE

PELVIS : SIN ALTERACION APARENTE

DORSO Y EXTREMIDADES : EDEMA DOLOR ALA MOVILIDAD ARTICULAR EN MIEMBRO SUPERIOR DERECHO

S.N.C. : SIN ALTERACION APARENTE

Diagnóstico de Ingreso

LUXACION ACROMIOCLAVICULAR DERECHA

Conducta

28/01/17 Cefazolina Fco - Vial 2 gr INTRAVENOSA AHORA 2

28/01/17 DICLOFENACO SODICO 75MG 75 mg INTRAVENOSA AHORA 1

28/01/17 DEXAMETASONA 8MG 8 mg INTRAVENOSA AHORA 1

28/01/17 Dipirona Amp 2 gr INTRAVENOSA AHORA 2

28/01/17 FENTANILO CITRATO EQUIVALENTE A FENTANILO BASE 0.5MG 0.05 mg INTRAVENOSA AHORA 1

28/01/17 METOCLOPRAMIDA 10 MG CAJA X 10 AMPOLLAS X 2ML 10 mg INTRAVENOSA AHORA 1

Inversiones Médicas Valle Salud S.A.S

Epicrisis

Page 2 of 3

No. Caso: 72716

Epicrisis Paciente: CC 1144146667 BRAYAN MAYORGA TEJADA

28/01/17 MIDAZOLAM CLORHIDRATO 5,560 EQUIVALENTE A MIDAZOLAM 5MG 5 ml INTRAVENOSA AHORA 1
28/01/17 TRAMADOL CLORHIDRATO AMPOLLAS 50 MG / 1 ML CAJA POR 10 AMPOLLAS 50 mg INTRAVENOSA AHORA 1
28/01/17 REMIFENTANILO 2MG (ULTIVA INYECTABLE 2 MG CAJA X 5 VIALES) 2 mg INTRAVENOSA AHORA 1
28/01/17 Succinilcolina Amp 10 ml INTRAVENOSA AHORA 1
28/01/17 PROPOFOL 10 MG/20ML AMP (NIRFOL 1% CAJA X 5 VIALES X 20ML) 10 mg INTRAVENOSA AHORA 1
28/01/17 ROCURONIO BROMURO 50 MG/5 ML CAJA X 10 AMPOLLAS 50 mg INTRAVENOSA AHORA 1
28/01/17 RADIOGRAFIA DE CLAVICULA ap derecha
28/01/17 FLUOROSCOPIA Y/O INTENSIFICADOR DE IMAGEN clavícula der
28/01/17 Cefazolina Fco - Vial 1 gr INTRAVENOSA Cada 6 Horas por 1 Dia(s) 4
28/01/17 Ranitidina (clorhidrato) Amp 50 mg INTRAVENOSA Cada 12 Horas por 1 Dia(s) 2
28/01/17 Dipirona Amp 2 gr INTRAVENOSA Cada 8 Horas por 1 Dia(s) 6
28/01/17 CLORURO DE SODIO -SOLUCION SALINA 0.9% BOLSA X 500 CC 500 cc INTRAVENOSA Cada 12 Horas por 1 Dia(s) 2
29/01/17 Cefazolina Fco - Vial 1 gr INTRAVENOSA Cada 6 Horas por 1 Dia(s) 4
29/01/17 Ranitidina (clorhidrato) Amp 50 mg INTRAVENOSA Cada 12 Horas por 1 Dia(s) 2
29/01/17 Dipirona Amp 2 gr INTRAVENOSA Cada 8 Horas por 1 Dia(s) 6
29/01/17 CLORURO DE SODIO -SOLUCION SALINA 0.9% BOLSA X 500 CC 500 cc INTRAVENOSA Cada 12 Horas por 1 Dia(s) 2
29/01/17 Cefalexina Tab ó cap 500 mg ORAL Cada 6 Horas por 7 Dia(s) 28
29/01/17 ACETAMINOFEN + CODEINA 500/30 MG 500 mg ORAL Cada 8 Horas por 8 Dia(s) 24
29/01/17 MELOXICAM 7.5 mg ORAL Cada 12 Horas por 7 Dia(s) 14

28/01/2017 -1. REDUCCION ABIERTA MAS OSTEOSINTESIS DE LUXACION ACROMIOCLAVICULAR DERECHA

2. LIGAMENTORRAFIA DE LIGAMENTOS ACROMIOCLAVICULARES

3. CAPSULORRAFIA ACROMIOCLAVICULAR DERECHA

RADIOGRAFIA, ANALGESIA, ANTIBIOTICO ENDOVENOSO

Cambio en el estado del paciente

BUEN ESTADO GENERAL , SIN DISNEA, HEMODINAMICAMENTE ESTABLE, AFEBRIL, CON DOLOR CONTROLADO

- El Dia a las :

Resultados de Procedimientos Diagnosticos

LUXACION ACROMIOCLAVICULAR DERECHA

Justificacion de indicaciones terapeuticas

VALORAR REDUCCION POST QUIRURGICA

Plan de manejo ambulatorio

SE DECIDE DAR LA SALIDA CON RECOMENDACIONES MEDICAS Y SIGNOS DE ALARMA. CITA CONTROL CON TRAUMATOLOGIA EN 15 DIAS CON RADIOGRAFIA DE CONTROL. SE DA FORMULA MEDICA CON ANTIINFLAMATORIOS , ANALGESICO Y ANTIBIOTICO ORAL. INCAPACIDAD MEDICA POR 30 DIAS

Diagnóstico de Egreso

POP 1. REDUCCION ABIERTA MAS OSTEOSINTESIS DE LUXACION ACROMIOCLAVICULAR DERECHA

POP 2. LIGAMENTORRAFIA DE LIGAMENTOS ACROMIOCLAVICULARES

POP 3. CAPSULORRAFIA ACROMIOCLAVICULAR DERECHA

V899 PERSONA LESIONADA EN ACCIDENTE DE VEHICULO NO ESPECIFICADO

S431 LUXACION DE LA ARTICULACION ACROMIOCLAVICULAR

Z988 OTROS ESTADOS POSTQUIRURGICOS ESPECIFICADOS

Estado al Egreso: Vivo

Estado General a la Salida: BUEN ESTADO GENERAL , SIN DISNEA, HEMODINAMICAMENTE ESTABLE, AFEBRIL, CON DOLOR CONTROLADO

Incapacidad (días): 30

EL SUSCRITO MEDICO CERTIFICA LA RELACION CAUSAL DIRECTA ENTRE LAS LESIONES QUE PRESENTA EL PACIENTE Y EL ACCIDENTE DE TRANSITO.

Epicrisis Paciente: CC 1144146667 BRAYAN MAYORGA TEJADA

RETIRO DE MATERIAL DE OSTEOSINTESIS DE CLAVICULA DERECHA
RETIRO DE MATERIAL DE OSTEOSINTESIS EN CLAVICULA DERECHA

Plan de Tratamiento

SALIDA, CITA DE CONTROL POR ORTOPEDIA EN 15 DIAS, CONTROL RADIOGRAFICO POST QUIRURGICO, INCAPACIDAD MEDICA POR 15 DIAS, ANALGESIA Y ANTIBIOTICO VO, RECOMENDACIONES Y SIGNOS DE ALARMA,

Medicamentos Suministrados

Cefazolina Fco - Vial 1 gr INTRAVENOSA AHORA

Cefradina Tab 500 mg ORAL Cada 6 Horas por 7 Dia(s)

ACETAMINOFEN + CODEINA 325/30 MG (NODOL FORTE TABLETAS CAJA X 100 TABLETAS) 500 mg ORAL Cada 8 Horas por 10 Dia(s)

Incapacidad (días): 15

**EL SUSCRITO MEDICO CERTIFICA LA RELACION CAUSAL DIRECTA ENTRE LAS LESIONES QUE
PRESENTA EL PACIENTE Y EL ACCIDENTE DE TRANSITO.**



Dr. ALBERTO ANDRES CAMPO GUILLEN
Reg.M. 52533504

Inversiones Médicas Valle Salud S.A.S
Nit. 900631361 6
Ordenes Médicas Generadas en Historias Clínicas

Caso: 93930

PACIENTE: 1144146667 - BRAYAN MAYORGA TEJADA

Consecutivo: QX -148022-8

No. de Caso: 93930	Nombre del Paciente BRAYAN MAYORGA TEJADA	Edad 27 Años	Sexo MASCULINO	Identificación 1144146667	Orden No. 8
Medico: ALBERTO ANDRES CAMPO GUILLEN		Servicio: CIRUGIA		Fecha: 18/02/2018	Hora: 13:23
CURACION			3		

Justificación :



Firma del Paciente

Dr. ALBERTO ANDRES CAMPO GUILLEN
Reg.M. 52533504 Esp. ORTOPEdia Y TRAUMATOLOGIA

Telefono: 3865830 Direccion: AV 4N # 14 - 12



Inversiones Médicas Valle Salud S.A.S

Solicitud de Cirugía No.34539

HOSPITALIZADO - PROGRAMADA

*****SOLICITUD DE CIRUGIA AUTORIZADA*****

Fecha de Solicitud:	25/01/2017 10:51	No. de Caso:	CM - 72484
Nombre del Paciente:	BRAYAN MAYORGA TEJADA	Sexo:	M
Edad:	26.00 Años	No. HC:	1144146667
Recepción:		Telefono:	
Empresa:	MUNDIAL DE SEGUROS	Plan:	SOAT

Autorizado Por (Funcionario EPS/EPSS)	No. Autorización	Fecha y Hora de Autorización
ALEXANDRA GUERRERO	\$ 18,813,623.00	25/01/2017 11:41
Cirugía Programada. Fecha:	28/01/2017	Hora:
		00:00

Diagnóstico

Motivo de Cirugía: 1. LUXACION ACROMIOCLAVICULAR GRADO III DERECHO

Otras Lesiones:

Procedimiento: REDUCCION ABIERTA + OTS DE LUXACION ACROMIOCLAVICULAR GRADO III DERECHO

Indicación de Cirugía: MANEJO DE LA LUXACION
MEJORIA CLINICA
RECUPERACION PRECOZ

Técnica Específica:

Materiales Especiales: PLACA GANCHO

Uso (Materiales): Intensificador de Imágenes: No

Observaciones: PROGRAMAR EL 28 DE ENERO AMBULATORIO

Tiempo Quirúrgico:

Servicio Solicitante: HOSPITALIZACION

Revisado Por:

Persona Contacto:

316 8335372
llamar confirmar fecha y hora

Inversiones Médicas Valle Salud S.A.S

Nit. 900631361 6

Ordenes de Medicamentos Generadas en Historias Clinicas

Caso: 72484

Consecutivo: 111259-9

PACIENTE: 1144146667 - BRAYAN MAYORGA TEJADA

No. de Caso:	Nombre del Paciente	Edad	Sexo	Identificación	Orden No.
72484	BRAYAN MAYORGA TEJADA	26 Años	MASCULINO	1144146667	9
Médico: JAVIER ANDRES MORENO RODRIGUEZ		Servicio: PRIORITARIA		Fecha: 25/01/2017	Hora: 22:02

Código	Medicamento	Frecuencia	Cant
1829	MELOXICAM	7.5 mg ORAL Cada 12 Horas por 7 Dia(s)	14
1620	ACETAMINOFEN + CODEINA 500/30 MG	500 mg ORAL Cada 8 Horas por 8 Dia(s)	24



ENTREGADO FARMACIA

Firma del Paciente

Dr. JAVIER ANDRES MORENO RODRIGUEZ
Reg.M. 760305 Esp. MEDICINA GENERAL

Telefono: 3865830 Direccion: AV 4N # 14 - 12

Paciente: BRAYAN MAYORGA TEJADA

No. Caso: 93930 No Admision: 148022

Tipo y No. Documento: CC - 1144146667

Cirujano: ALBERTO ANDRES CAMPO GUILLEN

Anestesiolego: ALFONSO VIDAL CHANG

Ayudante: MIGUEL SOLIS HINESTROZA

Fecha Inicio: 18/02/2018 Hora Inicio: 08:31

Fecha Final: 18/02/2018 Hora Final: 09:30

Dx PreQuirurgico:

REDUCCION ABIERTA MAS OSTEOSINTESIS DE LUXACION ACROMIOCLAVICULAR DERECHA

Hallazgos:

FRACTURA CONSOLIDADA DE CLAVICULA DERECHA

Procedimientos Realizados:

RETIRO ME MATERIAL DE OSTEOSINTESIS (PLACA GANCHO DE HOMBRO DERECHA)

Justificacion del Procedimiento:

MEJORIA DEL DOLOR Y MOVILIDAD ARTICULAR

Dx PosQuirurgico:

POP RETIRO ME MATERIAL DE OSTEOSINTESIS (PLACA GANCHO DE HOMBRO DERECHO)

Descripción del Procedimiento:

ANTIBIOTICO ENDOVENOSO CEFAZOLINA 2 GR IV, PACIENTE BAJO ANESTESIA GENERAL, PREVIA ASEPSIA Y ANTISEPSIA EN MIEMBRO SUPERIOR DERECHO, COLOCACION DE CAMPOS ESTERILES, SE REALIZA ABORDAJE EN CLAVICULA DERECHA POR CICATRIZ PREVIA SE DISECA POR PLANOS SE RETIRA FIBROSIS SE RETIRA MATERIAL DE OSTEOSINTESIS SE PROCEDE A RETIRAR DE 1 PLACA Y 3 TORNILLOS, POSTERIORMENTE SE REALIZA LAVADO DE HERIDA Y SE CIERRA POR PLANOS, SE CUBRE HERIDA CON GASAS, PROCEDIMIENTO SIN COMPLICACIONES.

Conducta a Seguir:

SALIDA
CAPACIDAD MEDICA POR 15 DIAS
CITA DE CONTROL POR ORTOPEDIA EN 3 SEMANAS
CONTROL RADIOGRAFICO POST QUIRURGICO
ANALGESIA Y ANTIBIOTICO VO
CURACIONES 3
RECOMENDACIONES Y SIGNOS DE ALARMA

Ordenes Medicas:

CEFRADINA 500MG VO TAB 8 X 7 DIAS
ACETAMINOFEN MAS CODEINA CADA 6 X 10 DIAS

Material de Osteosintesis:

Deja Mechas, Drenes, Comprensas, Gasas, Cuantas y Explique:



ALBERTO ANDRES CAMPO GUILLEN RM No.: 52533504

Especialidad: ORTOPEDIA Y TRAUMATOLOGIA

CENTRO MEDICO Y REHABILITACION VALLESALUD S.A.S.
NIT 900.257.333-6



CERTIFICADO DE FISIOTERAPIA

Por medio de la presente se certifica que el paciente **BRAYAN MAYORGA TEJADA** (identificado a) con C.C. # 1144146667, realizo en nuestras instalaciones 10 sesiones de terapia fisica, por accidente de transito ocurrido el dia 24 de enero de 2017.

PACIENTE QUIEN FINALIZA SUS SESIONES DE TERAPIA FISICA, PRESENTA BUENA EVOLUCION FISIOTERAPEUTICA. SE REALIZA MANEJO CON CALOR LOCAL, TENS, EJERCICIOS ACTIVOS RESISTIDOS CON PESO MODERADO, EJERCICIOS ISOMETRICOS CON PESO, ESTIRAMIENTOS A TOLERANCIA. PACIENTE TOLERA EL TRATAMIENTO Y SE DEJA ESTABLE.

Este certificado se expide a solicitud del interesado a los 22 días del mes de Mayo de 2017.

Johanna Delgado
COORDINADORA SIAU

CENTRO MEDICO Y REHABILITACION
S.A.S. VALLESALUD S.A.S.
NIT. 900.257.333-6
RECIBIDO PARA EL ENTREGO

Firma

SIAU

Centro Medico y Rehabilitacion Vallesalud sas-nit 900 257.333-6 Calle 9 # 39-40 B/Los Cambaliles
Telefono: 3167124366-3809927-3809116-4014839
WWW.VALLESSALUDIPS.COM


Inversiones Médicas Valle Salud S.A.S
Nit. 900631361 6
Resultados de Laboratorio Clínico

Caso No.: 87915

Radicado:

Paciente: 1144146667 - BRAYAN MAYORGA TEJADA

Edad: 26 A

Medico Ordena: BRAHIM NICOLAS KATTAN

Orden de Servicio No. 18802

Fecha Orden: 20/10/2017 - 10:18

Fecha Resultado: 20/10/2017 - 11:30

No Interno:

Ubicacion:

<u>Estudio</u>	<u>Resultado</u>	<u>Unidad</u>	<u>Intervalo biologico de referencia</u>
COAGULACION			
TIEMPO DE PROTROMBINA	11.3	segundos	11 - 15
INR	0.95		
TIEMPO PARCIAL DE TROMBOPLASTINA	28.6	segundos	23.0- 35
HEMOGRAMA			
LEUCOCITOS	8.93	/ul	4.50 - 11.50 X 10 ³
NEUROCITOS	2.12	/ul	0.60-4.10 X 10 ³
MONOCITOS	0.67	/ul	0.10-1.80 X 10 ³
GRANULOCITOS	6.14	/ul	2.00-7.80 X 10 ³
LINFOCITOS	23.7	%	20.0-50.0
MONOCITOS	7.5	%	3.0-7.0
GRANULOCITOS	68.8	%	40.0-70.0
HEMATIES	4.97	/ul	3.80-5.80 X 10 ⁶
HEMOGLOBINA	15.5	g/dl	HOMBRES: 12-16 MUJERES: 11.5-14
MCHC	33.5	g/dl	32 - 36
MCH	31.1	picogr	27 - 31
MCV	92.7	fl	80 - 95
RDW-CV	11.9	%	10.5-15.0
RDW-SD	39.2	fl	35.0-56.0
HEMATOCRITO	46.1	%	35 - 50
PLAQUETAS	416	/ul	150.0 - 450.0 X 10 ³
MPV	7.3	fl	7.0-11.0
PDW	10.8	fl	10.0 - 18.0
PTC	0.302	%	0.100-0.500
P-LCR	16.4	%	13.0-43.0

Justificacion:
ELIANA LISETH MOJICA ARDILA

Firma

Bacteriologo

Dirección AV 4N # 14 - 12 Telefono 4860777

2/05/2023 - 10:59

eliana.mojica

Page 1 of 1

Re. 50225107

ODONTOTRANS S.A.S
CENTRO DE IMAGENOLOGIA

Paciente : BRAYAN MAYORGA TEJADA
Caso No. : 28134 Orden: 35654 - RADIOLOGIA
Fecha : 24-enero-2017
Estudio : **Brazo, pierna, rodilla, fémur, hombro, omoplato**

INFORME

HOMBRO DERECHO

Densidad y mineralización ósea conservada.
No hay fracturas.
Luxacion acromioclavicular.
Espacio articular acromiohumeral preservado.
Edema de tejidos blandos.

CORRELACIONAR CON LA CLINICA.



Dr. ANTONIO FRANCISCO BELTRAN VENEGAS
Medico Radiologo
Reg.M. 1899-96

ODONTOTRANS S.A.S
CENTRO DE IMAGENOLOGIA

Paciente : BRAYAN MAYORGA TEJADA
Caso No. : 28134 Orden: 35654 - RADIOLOGIA
Fecha : 24-enero-2017
Estudio : Columna dorsal o torácica

INFORME

COLUMNA DORSAL

Densidad y mineralización ósea conservada.
Actitud escoliotica de convexidad derecha.
No hay fracturas.
Espacios disco vertebrales de altura usual.
No antero ni retrolistesis.

CORRELACIONAR CON LA CLINICA.



Dr. ANTONIO FRANCISCO BELTRAN VENEGAS
Medico Radiologo
Reg.M. 1899-96

ODONTOTRANS S.A.S
CENTRO DE IMAGENOLOGIA

Paciente : BRAYAN MAYORGA TEJADA
Caso No. : 28134 Orden: 35654 - RADIOLOGIA
Fecha : 24-enero-2017
Estudio : Tórax (PA o P A y lateral), reja costal

INFORME

TORAX

Silueta cardiaca subvalorable por proyeccion AP.
No alteracion en los campos pulmonares.
No hay derrame pleural.
Traquea central.
Luxacion acromioclavicular en hombro derecho.

CORRELACIONAR CON LA CLINICA.



Dr. ANTONIO FRANSISCO BELTRAN VENEGAS
Medico Radiologo
Reg.M. 1899-96

ODONTOTRANS S.A.S
CENTRO DE IMAGENOLOGIA

Paciente : BRAYAN MAYORGA TEJADA
Caso No. : 28134 Orden: 35654 - RADIOLOGIA
Fecha : 24-enero-2017
Estudio : **Proyección adicional (Stress, túnel, tangenciales, oblicuas), cada una; al valor de la re**

INFORME

PIE IZQUIERDO OBLICUO

Densidad y mineralización ósea conservada.
No hay imágenes compatibles con fracturas.
Partes blandas conservadas.

CONCLUSION. ESTUDIO DENTRO DE LOS LÍMITES NORMALES.



Dr. ANTONIO FRANSISCO BELTRAN VENEGAS
Medico Radiologo
Reg.M. 1899-96

ODONTOTRANS S.A.S
CENTRO DE IMAGENOLOGIA

Paciente : BRAYAN MAYORGA TEJADA
Caso No. : 28134 Orden: 35654 - RADIOLOGIA
Fecha : 24-enero-2017
Estudio : Mano, dedos, puño (muñeca), codo, pie, clavícula, antebrazo, cuello de pie (tobillo), e

INFORME

PIE IZQUIERDO AP

Densidad y mineralización ósea conservada.
No hay imágenes compatibles con fracturas.
Partes blandas conservadas.

CONCLUSION. ESTUDIO DENTRO DE LOS LÍMITES NORMALES.



Dr. ANTONIO FRANSISCO BELTRAN VENEGAS
Medico Radiologo
Reg.M. 1899-96

ODONTOTRANS S.A.S
CENTRO DE IMAGENOLOGIA

Paciente : BRAYAN MAYORGA TEJADA
Caso No. : 28134 Orden: 35654 - RADIOLOGIA
Fecha : 24-enero-2017
Estudio : **Proyección adicional (Stress, túnel, tangenciales, oblicuas), cada una; al valor de la re**

INFORME

TOBILLO IZQUIERDO ROTACION INTERNA

Densidad y mineralización ósea conservada.
No hay imágenes compatibles con fracturas.
Relación articular conservada.
Partes blandas conservadas.

CONCLUSION. ESTUDIO DENTRO DE LOS LÍMITES NORMALES.



Dr. ANTONIO FRANSISCO BELTRAN VENEGAS
Medico Radiologo
Reg.M. 1899-96

ODONTOTRANS S.A.S
CENTRO DE IMAGENOLOGIA

Paciente : BRAYAN MAYORGA TEJADA
Caso No. : 28134 Orden: 35654 - RADIOLOGIA
Fecha : 24-enero-2017
Estudio : Mano, dedos, puño (muñeca), codo, pie, clavícula, antebrazo, cuello de pie (tobillo), e

INFORME

TOBILLO IZQUIERDO AP

Densidad y mineralización ósea conservada.
No hay imágenes compatibles con fracturas.
Relación articular conservada.
Partes blandas conservadas.

CONCLUSION. ESTUDIO DENTRO DE LOS LÍMITES NORMALES.



Dr. ANTONIO FRANSISCO BELTRAN VENEGAS
Medico Radiologo
Reg.M. 1899-96

ODONTOTRANS S.A.S
CENTRO DE IMAGENOLOGIA

Paciente : BRAYAN MAYORGA TEJADA
Caso No. : 28134 Orden: 8631 - TOMOGRAFÍA
Fecha : 24-enero-2017
Estudio : **Cráneo simple**

TAC DE CRANEO SIMPLE

TÉCNICA: Se realizaron cortes axiales y secuenciales de 5mm de espesor desde la fosa posterior hasta el vertex con los siguientes hallazgos.

HALLAZGOS:

A nivel de fosa posterior no se logran evidenciar alteraciones en la atenuación. Cuarto ventrículo y cisternas basales de calibre usual.

A nivel supratentorial no se evidenciaron alteraciones densitométricas focalizadas ni difusas.

La línea media es central sin demostrarse efecto de masa axial o extraaxial.

La morfología y volumen del sistema ventricular es de aspecto usual.

Espacios subaracnoideos, surcos y cisuras corticales de las convexidades dentro de lo normal.

Las estructuras óseas del cráneo son normales.

CONCLUSION. ESTUDIO DENTRO DE LOS LÍMITES NORMALES.



Dr. ANTONIO FRANSISCO BELTRAN VENEGAS
Medico Radiologo
Reg.M. 1899-96

CENTRO MEDICO Y REHABILITACION VALLESALUD S.A.S.
NIT 900.257.333-6



CERTIFICADO DE FISIOTERAPIA

Por medio de la presente se certifica que el paciente **BRAYAN MAYORGA TEJADA** identificado(a) con C.C. # 1144146667, realizo en nuestras instalaciones 10 sesiones de terapia fisica, por accidente de transito ocurrido el dia 24 de enero de 2017.

PACIENTE QUIEN FINALIZA SUS SESIONES DE TERAPIA FISICA, PRESENTA BUENA EVOLUCION FISIOTERAPEUTICA, SE REALIZA MANEJO CON CALOR LOCAL, TENS, EJERCICIOS ACTIVOS RESISTIDOS CON PESO MODERADO, EJERCICIOS ISOMETRICOS CON PESO, ESTIRAMIENTOS A TOLERANCIA, PACIENTE TOLERA EL TRATAMIENTO Y SE DEJA ESTABLE.

Este certificado se expide a solicitud del interesado a los 22 días del mes de Mayo de 2017.


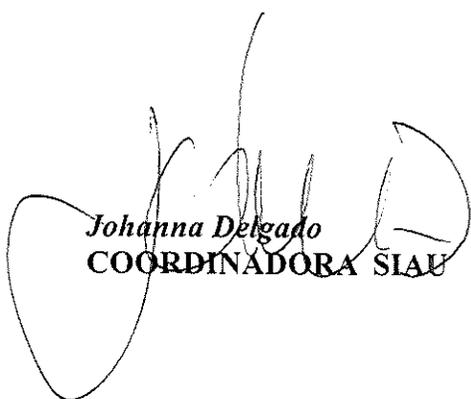

Johanna Delgado
COORDINADORA SIAU

CENTRO MEDICO Y REHABILITACION
VALLESALUD S.A.S.
NIT: 900.257.333 - 6
RECIBIDO PARA SU ESTUDIO

Firma: _____
SIAU

Santiago de Cali, 09 de mayo del 2023

Señor,
BRAYAN MAYORGA TEJADA
C.C. No. 1.144.146.667 de Cali
pilarposso@hotmail.com
Cali – Valle
E. S. M.

**ASUNTO: RESPUESTA A DERECHO DE PETICION PACTE BRAYAN MAYORGA
TEJADA**

Tenga usted un cordial saludo,

En atención a la solicitud por usted elevada y radicada en nuestras instalaciones a fecha veintiocho (28) de abril del veintitrés (2023), mediante la cual solicitó:

"SOLICITO SE ME REMITA COPIA DE LA HISTORIA, EXÁMENES MÉDICOS Y DIAGNÓSTICOS, RESONANCIAS, ALTAS MÉDICAS Y DEMÁS REALIZADAS A MI PERSONA DURANTE EL TIEMPO QUE ESTUVE RECIBIENDO TRATAMIENTO MÉDICO EN SU INSTITUCIÓN A RAIZ DEL ACCIDENTE DE TRÁNSITO OCURRIDO EL DIA 24/01/2017."

Nos permitimos emitir respuesta dentro del término legal y oportuno conforme lo establecido en el artículo 23 de la Carta Política, la Ley 1437 de 2011 y la Ley 1755 de 2015, en los siguientes términos:

Informamos que la **CLINICA VALLESALUD**, es una institución prestadora de servicios de salud comprometida integralmente con nuestros pacientes, en concordancia con nuestra filosofía institucional inspirada en el respeto por la vida y la dignidad humana.

Dando respuesta a su solicitud, informamos que una vez verificado el cumplimiento de los requisitos establecidos por la Ley 1581 del 2012 *"Por Medio De La Cual Se Dictan Disposiciones Generales Para La Protección De Datos Personales"* en materia de Hábeas Data para la entrega de la información solicitada.

Con fundamento en lo consagrado en la Ley 23 de 1981 y la Resolución 1995 de 1999 modificada por la Resolución 839 de 2017 por medio de la cual se establecen normas para el manejo de la Historia Clínica, ésta se define como:



**INVERSIONES MÉDICAS
VALLESALUD S.A.S.**

NIT. 900.631.361-6

"(...) Un documento privado, obligatorio y sometido a reserva, en el cual se registran cronológicamente las condiciones de salud del paciente, los actos médicos, y los demás procedimientos ejecutados por el equipo de salud que interviene en su atención. Dicho documento únicamente puede ser conocido por terceros previa autorización del paciente o en los casos previstos por la ley (...)"

Según lo anteriormente expuesto, una vez revisada la documentación aportada junto con la solicitud se observa que cumple con los requisitos legales establecidos en la Resolución 1995 de 1999. En virtud de lo anterior, se adjunta copia íntegra de historia clínica que reposa en nuestras bases de datos a nombre del paciente BRAYAN MAYORGA TEJADA con documento de identificación C.C. No. 1.144.146.667 en archivos de PDF que reposan en nuestro sistema.

En esa medida, cualquier información adicional podrá ser suministrada en la oficina jurídica de la institución.

Cordialmente,

JORGE RICO
Oficina Jurídica
INVERSIONES MEDICAS VALLESALUD



Inversiones Médicas Valle Salud S.A.S

Epicrisis

Page 3 of 3

No. Caso: 72484

Epicrisis Paciente: CC 1144146667 BRAYAN MAYORGA TEJADA

M799 TRASTORNO DE LOS TEJIDOS BLANDOS, NO ESPECIFICADO
R609 EDEMA, NO ESPECIFICADO

Estado al Egreso: Vivo

Estado General a la Salida: BUEN ESTADO GENERAL ,AFEBRIL, CON DOLOR CONTROLADO

Incapacidad (días): 30

EL SUSCRITO MEDICO CERTIFICA LA RELACION CAUSAL DIRECTA ENTRE LAS LESIONES QUE PRESENTA EL PACIENTE Y EL ACCIDENTE DE TRANSITO.



Dr. JAVIER ANDRES MORENO RODRIGUEZ
Reg.M. 760305

1
2
3
4
5
6
7
8
9
10
11
12
13
14
15
16
17
18
19
20
21
22
23
24
25
26
27
28
29
30

Inversiones Médicas Valle Salud S.A.S

Nit. 900631361 6

Ordenes Médicas Generadas en Historias Clínicas

Caso: 72484

Consecutivo: 111259-8

PACIENTE: 1144146667 - BRAYAN MAYORGA TEJADA

No. de Caso: 72484	Nombre del Paciente BRAYAN MAYORGA TEJADA	Edad 26 Años	Sexo MASCULINO	Identificación 1144146667	Orden No. . 8
Medico: JAVIER ANDRES MORENO RODRIGUEZ		Servicio: PRIORITARIA		Fecha: 25/01/2017	Hora: 22:01

INCAPACIDAD MEDICA

POR 30 DIAS

Justificación :



Firma del Paciente

Dr. JAVIER ANDRES MORENO RODRIGUEZ
Reg.M. 760305 Esp. MEDICINA GENERAL

Teléfono: 3865830 Dirección: AV 4N # 14 - 12



**Inversiones Médicas Valle
Salud S.A.S**

FORMATO DE INCAPACIDAD

Caso No. **72484**

Paciente: BRAYAN MAYORGA TEJADA

Edad: 26 Años No. Doct: 1144146667

Sexo: Masculino

Empresa Contratante: TECAMES

Tipo Evento: ACC. LABORAL

Ocupacion:

Actividad: TORNERO

Empresa Cubre Incapacidad: SOS

Diagnostico: S498 : LUXACION ACROMIO CLAVICULAR

Limitacion Especifica:

Duracion: (30) TREINTA DIAS Desde 24-ene-2017 Hasta 22-feb-2017

Incapacidad Valida solo con la Firma del Medico.

Firma Medico:

JAVIER ANDRES MORENO RODRIGUEZ Tarjeta: 760305

Direccion: Pbx:

Incapacidad



**Inversiones Médicas Valle
Salud S.A.S**

FORMATO DE INCAPACIDAD

Caso No. 72716

Paciente: BRAYAN MAYORGA TEJADA

Edad: 26 Años No. Doct: 1144146667

Sexo: Masculino

Empresa Contratante: TECAM

Tipo Evento: ACC. TRANSITO

Ocupacion: OTROS TRABAJADORES DE SERVICIOS

Actividad:

Empresa Cubre Incapacidad: S.O.S

Diagnostico: S498 : LUXACION ACROMIO CLAVICULAR

Limitacion Especifica:

Duracion: (30) TREINTA DIAS Desde 23-feb-2017 Hasta 24-mar-2017

Otras Incapacidades con el Mismo Diagnostico:

30 días desde 24/01/2017 hasta 22/02/2017

Incapacidad Valida solo con la Firma del Medico.

Firma Medico:

JAVIER ANDRES MORENO RODRIGUEZ Tarjeta: 760305

Direccion: Pbx:

CM :

Fecha : 29/01/2017

francisco.garcia

Page 1 of 1

Inversiones Médicas Valle Salud S.A.S

Epicrisis

Page 3 of 3

Epicrisis Paciente: CC 1144146667 BRAYAN MAYORGA TIZADA

No. Caso: 72484

M799 TRASTORNO DE LOS TEJIDOS BLANDOS, NO ESPECIFICADO
R609 EDEMA, NO ESPECIFICADO

Estado al Egreso: Vivo

Estado General a la Salida: BUEN ESTADO GENERAL, AFEBRIL, CON DOLOR CONTROLADO

Incapacidad (días): 30

EL SUSCRITO MEDICO CERTIFICA LA RELACION CAUSAL DIRECTA ENTRE LAS LESIONES QUE PRESENTA EL PACIENTE Y EL ACCIDENTE DE TRANSITO.


Javier Andres Moreno R.
C.C. 1.760.305

Dr. JAVIER ANDRES MORENO RODRIGUEZ
F. 1.760305



Paciente: BRAYAN MAYORGA TEJADA

Edad: 27 Años No. Doct: 1144146667

Sexo: Masculino

Empresa Contratante: TECAME S.A

Tipo Evento: ACC. TRANSITO

Ocupacion: OTROS TRABAJADORES DE SERVICIOS

Actividad:

Empresa Cubre Incapacidad: S.O.S

Diagnostico: S420 : FRACTURA DE CLAVICULA

Limitacion Especifica:

Duracion: (15) QUINCE DIAS Desde 18-feb-2018 Hasta 04-mar-2018

Incapacidad Valida solo con la Firma del Medico.

Firma Medico: _____

Dr. ALBERTO ANDRES CAMPO GUILLEN

CLINICA VALLESALUD

ALBERTO ANDRES CAMPO GUILLEN Tarjeta: 52533504

Direccion: Pbx:

Inversiones Médicas Valle Salud S.A.S

Nit. 900631361 6

Ordenes Médicas Generadas en Historias Clínicas

Caso: 93930

PACIENTE: 1144146667 - BRAYAN MAYORGA TEJADA

Consecutivo: QX -148022-6

No. de Caso: 93930	Nombre del Paciente BRAYAN MAYORGA TEJADA	Edad 27 Años	Sexo MASCULINO	Identificación 1144146667	Orden No. 6
Medico: ALBERTO ANDRES CAMPO GUILLEN		Servicio: CIRUGIA		Fecha: 18/02/2018	Hora: 13:18
INCAPACIDAD MEDICA					
por 15 días					

Justificación :



Firma del Paciente

Dr. ALBERTO ANDRES CAMPO GUILLEN
Reg.M. 52533504 Esp. ORTOPEdia Y TRAUMATOLOGIA

Telefono: 3865830 Direccion: AV 4N # 14 - 12



Paciente: BRAYAN MAYORGA TEJADA

Edad: 26 Años No. Doct: 1144146667

Sexo: Masculino

Empresa Contratante: TECAMES

Tipo Evento: ACC. LABORAL

Ocupacion:

Actividad: TORNERO

Empresa Cubre Incapacidad: SOS

Diagnostico: S498 : LUXACION ACROMIO CLAVICULAR

Limitación Especifica:

Duración: (30) TREINTA DIAS Desde 24-ene-2017 Hasta 22-feb-2017

1 Incapacidad Valida solo con la Firma del Medico. Firma Medico: 

JAVIER ANDRES MORENO RODRIGUEZ Tarjeta: 760305

Direccion: Pbx:

CM

Fecha : 25/01/2017

Page 1 of 1

Inversiones Médicas Valle Salud S.A.S
Nit. 900631361 6
Ordenes Médicas Generadas en Historias Clinicas

Caso: 72484

Consecutivo: 111259-8

IENTE: 1144146667 - BRAYAN MAYORGA TEJADA

No. de Caso: 72484	Nombre del Paciente BRAYAN MAYORGA TEJADA	Edad 26 Años	Sexo MASCULINO	Identificación 1144146667	Orden No. 8
Medico: JAVIER ANDRES MORENO RODRIGUEZ		Servicio: PRIORITARIA		Fecha: 25/01/2017	Hora: 22:01

INCAPACIDAD MEDICA

POR 30 DIAS

Justificación :


Dr. JAVIER ANDRES MORENO RODRIGUEZ
Reg.M. 760305 Esp. MEDICINA GENERAL

Firma del Paciente

Inversiones Médicas Valle Salud S.A.S

Epicrisis

Page 3 of 3

Epicrisis Paciente: CC 1144146667 BRAYAN MAYORGA TEJADA

No. Caso: 72484

M799 TRASTORNO DE LOS TEJIDOS BLANDOS, NO ESPECIFICADO
R609 EDEMA, NO ESPECIFICADO

Estado al Egreso: Vivo

Estado General a la Salida: BUEN ESTADO GENERAL, AFEBRIL, CON DOLOR CONTROLADO

Incapacidad (días): 30

EL SUSCRITO MEDICO CERTIFICA LA RELACION CAUSAL DIRECTA ENTRE LAS LESIONES QUE PRESENTA EL PACIENTE Y EL ACCIDENTE DE TRANSITO.


JAVIER ANDRES MORENO RODRIGUEZ
R.M. 760305

Dr. JAVIER ANDRES MORENO RODRIGUEZ
R.M. 760305



Paciente: BRAYAN MAYORGA TEJADA

Edad: 26 Años No. Doct: 1144146667

Sexo: Masculino

Empresa Contratante: TECAM

Tipo Evento: ACC. TRANSITO

Ocupacion: OTROS TRABAJADORES DE SERVICIOS

Actividad:

Empresa Cubre Incapacidad: S.O.S

Diagnostico: S498 : LUXACION ACROMIO CLAVICULAR

Limitacion Especifica:

Duracion: (30) TREINTA DIAS Desde 23-feb-2017 Hasta 24-mar-2017

Otras Incapacidades con el Mismo Diagnostico:

30 dias desde 24/01/2017 hasta 22/02/2017

Incapacidad Valida solo con la Firma del Medico.

Firma Medico:

JAVIER ANDRES MORENO RODRIGUEZ Tarjeta: 760305

Direccion: Pbx:

Inversiones Médicas Valle Salud S.A.S
Nit. 900631361 6
Ordenes Médicas Generadas en Historias Clínicas

PACIENTE: 1144146667 - BRAYAN MAYORGA TEJADA

Caso: 72716

Consecutivo: 111712-8

No. de Caso: 72716	Nombre del Paciente BRAYAN MAYORGA TEJADA	Edad 26 Años	Sexo MASCULINO	Identificación 1144146667	Orden No. 8
Medico: JAVIER ANDRES MORENO RODRIGUEZ		Servicio: HOSPITALIZACION		Fecha: 29/01/2017	Hora: 10:01

INCAPACIDAD MEDICA

POR 30 DIAS

Justificación :



Firma del Paciente

Dr. JAVIER ANDRES MORENO RODRIGUEZ
Reg.M. 760305 Esp. MEDICINA GENERAL

Telefono: 3865830 Direccion: AV 4N # 14 - 12

CENTRO MEDICO Y REHABILITACION VALLESALUD S.A.S.
NIT 900.257.333-6



CERTIFICADO DE FISIOTERAPIA

Por medio de la presente se certifica que el paciente **BRAYAN MAYORGA TEJADA** identificado(a) con C.C. # 1144146667, realizo en nuestras instalaciones 10 sesiones de terapia fisica, por accidente de transito ocurrido el dia 24 de enero de 2017.

PACIENTE QUIEN FINALIZA SUS SESIONES DE TERAPIA FISICA, PRESENTA BUENA EVOLUCION FISIOTERAPEUTICA, SE REALIZA MANEJO CON CALOR LOCAL, TENS, EJERCICIOS ACTIVOS RESISTIDOS CON PESO MODERADO, EJERCICIOS ISOMETRICOS CON PESO, ESTIRAMIENTOS A TOLERANCIA, PACIENTE TOLERA EL TRATAMIENTO Y SE DEJA ESTABLE.

Este certificado se expide a solicitud del interesado a los 22 días del mes de Mayo de 2017.


Johanna Delgado
COORDINADORA SIAU

CENTRO MEDICO Y REHABILITACION
VALLESALUD S.A.S.
NIT: 900.257.333 - 6
RECIBIDO PARA SU ESTUDIO

Firma: _____

SIAU



REPÚBLICA DE COLOMBIA
MINISTERIO DE TRANSPORTE
LICENCIA DE CONDUCCIÓN

Libertad y Orden

No. 1144148867

BRAYAN MAYORGA TEJADA

FECHA DE NACIMIENTO
25-01-1991

SANGRE-TIPO
O+

FECHA DE EXPIRACION
11-10-2013

RESTRICCIONES DEL CONDUCTOR

ORGANISMO DE TRANSITO EFECTOR
STRIA DE TITOYTE MCPAL DE GINEBRA

CATEGORIAS AUTORIZADAS			
CATEGORIA	CLASE DE VEHICULO	VALIDEZ	REGIMEN
A2	MOTOCICLETA Y MOTOTRICICLO DE CUALQUIER CLASE.	11-10-2013	PARTICULAR

Ministerio de Transporte



ESTA LICENCIA ES VALIDA EN TODO EL TERRITORIO NACIONAL

LC01004371827



REPÚBLICA DE COLOMBIA
MINISTERIO DE TRANSPORTE



Lugar y Orden

LICENCIA DE TRÁNSITO No.

10006009133

PLACA
EFU31D

MARCA
BAJAJ

LÍNEA
PULSAR 135 LS

MODELO
2014

CILINDRADA CC
134

COLOR
NEGRÓ NEBULOSA

SERVICIO
PARTICULAR

CLASE DE VEHÍCULO
MOTOCICLETA

TIPO CARROCERÍA
TURISMO

COMBUSTIBLE
GASOLINA

CAPACIDAD Kg/PS
2

NÚMERO DE MOTOR
JEZWDA07127

REG. VEH
N 9FLJDC1ZXEAH85296

NÚMERO DE SERIE
9FLJDC1ZXEAH85296

REG
N

NÚMERO DE CHASIS
9FLJDC1ZXEAH85296

REG
N

PROPIETARIO: APELLIDO(S) Y NOMBRE(S)
MAYORGA TEJADA BRAYAN

IDENTIFICACIÓN
C.C. 1144146657

RESTRICCIÓN MOVILIDAD

CLASIFICACIÓN

POTENCIA HP

13

DECLARACIÓN DE IMPORTACIÓN
902013000155985

VE FECHA IMPORT. PUERTAS
E 29/08/2013 0

LIMITACIÓN A LA PROPIEDAD

FECHA MATRÍCULA

FECHA EXP. LIC. TTD.

FECHA VENCIMIENTO

09/09/2013

09/09/2013

ORGANISMO DE TRÁNSITO

STRIA TTOYTTE MCPAL GUACARI



MAYORGA TEJADA BRAYAN


REPÚBLICA DE COLOMBIA
 MINISTERIO DE TRANSPORTE
LICENCIA DE CONDUCCIÓN
 No. 1144146667

LIBERTAD Y ORDEN
 NOMBRE: **BRAYAN MAYORGA TEJADA**
 FECHA DE NACIMIENTO: **25-01-1991**
 FECHA DE EXPIRACION: **11-10-2013**
 RESTRICCIONES DEL CONDUCTOR:

SANGRE: **0+**

ORGANISMO DE TRÁNSITO EMISOR:
SECRETARIA DE TRÁNSITO MUNICIPAL DE GINEBRA

CATEGORIAS AUTORIZADAS

CATEGORIA	CLASE DE VEHICULO	VIGENCIA	SERVICIO
A2	MOTOCICLETA Y MOTOTRICICLO DE CUALQUIER CILINDRAJE	11-10-2023	PARTICULAR


  ESTA LICENCIA ES VÁLIDA EN TODAS LAS CIUDADES DEL TERRITORIO NACIONAL
LCU1004571827