

ODONTOTRANS S.A.S
CENTRO DE IMAGENOLOGIA

Paciente : BRAYAN MAYORGA TEJADA Tipo Doc. CC N. Hist. 1144146667 Sexo: M

Caso No. : 28134 Orden: 35654 - RADIOLOGIA Edad: 25 A

Fecha :

Estudio : Brazo, pierna, rodilla, fémur, hombro, omoplato

INFORME

HOMBRO DERECHO

Densidad y mineralización ósea conservada.
No hay fracturas.
Luxacion acromioclavicular.
Espacio articular acromiohumeral preservado.
Edema de tejidos blandos.

CORRELACIONAR CON LA CLINICA.



Dr. ANTONIO FRANSISCO BELTRAN VENEGAS
Medico Radiologo
Reg.M. 1899-96 N.: 72178677



HISTORIA CLINICA DE CONSULTA EXTERNA

Page 1 of 2

Centro Medico y Rehabilitacion Valle Salud S.A.S. Nit: 900847382 9

Caso: 44567

NO. ADMISION: 46237

CENTRO MÉDICO
VALLESALUD

No. de Caso: 44567	Nombre del Paciente BRAYAN MAYORGA TEJADA	Edad 26 Años	Sexo MASCULINO	Identificación 1144146667
Dirección:	Ciudad:	Telefono:		
Ocupación:	Estado Civil:	Entidad : MUNDIAL DE SEGUROS		
Fec. Nacim. : 25/01/1991		Fecha Ing.: 09/02/2017	Hora Ing.: 10:31	
Nombre del Acompañante:		Parentesco:		

MOTIVO DE CONSULTA : CONTROL

ENFERMEDAD ACTUAL

DICE SE ACCIDENTO EN ENERO 24 SUFRIENDO FRACTURA CLAVICULA Y LESION DE LOS LIGAMENTOS LE OPERARON Y ESTA MEJOR AHORA. AUN USA CABESTRILLO.

ANTECEDENTES

DIABETES : NIEGA,	OBESIDAD : NIEGA,
HIPERTENSION ARTERIA : NIEGA,	COLAGENESIS : NIEGA,
TABAQUISMO : NIEGA,	CARDIOPATIA : NIEGA,
ASMA : NIEGA,	RENAL CRÓNICO : NIEGA,
IVU : NIEGA,	ENFERMEDADES INMUNOLÓGICAS : NIEGA,
EPOC : NIEGA,	OTROS : ACCIDNETE DE TRANSITO
ALERGICOS : NIEGA	

EXAMEN FISICO

FC : 80 FR : 18 T/A : 120/80 TEMP : 36.5
GLASGOW : E - Apertura Ocular : 4-Espontanea V - Respuesta Verbal : 5-Orientado M - Respuesta Motora : 6-Cumple
órdenes Expresadas por Voz
VALOR: 15 / 15 -

ASPECTO GENERAL DEL PACIENTE : ESTABLE
CABEZA, CARA, ORGANOS SENTIDOS : SIN ALTERACION APARENTE
CUELLO : SIN ALTERACION APARENTE
TORAX : SIN ALTERACION APARENTE
OMEN : SIN ALTERACION APARENTE
GENITOURINARIO : SIN ALTERACION APARENTE
PELVIS : SIN ALTERACION APARENTE
DORSO Y EXTREMIDADES : HERIDA AUN FALTA CICATRIZAR AUN CON PUNTOS, SIN INFECCION. USA SU CABESTRILLO AMA DEL HOMBRO LIMITADA. NEUROVASCULAR DISTAL NORMAL
S.N.C. : SIN ALTERACION APARENTE

DIAGNOSTICOS

FRACTURA CLAVICULA Y LESION DE LOS LIGAMENTOS LE OPERARON

EVOLUCIÓN

DICE SE ACCIDENTO EN ENERO 24 SUFRIENDO FRACTURA CLAVICULA Y LESION DE LOS LIGAMENTOS LE OPERARON Y ESTA MEJOR AHORA. AUN USA CABESTRILLO.

HERIDA AUN FALTA CICATRIZAR AUN CON PUNTOS, SIN INFECCION. USA SU CABESTRILLO AMA DEL HOMBRO LIMITADA. NEUROVASCULAR DISTAL NORMAL

CONDUCTA:



CENTRO MÉDICO

VALLESALUD

HISTORIA CLINICA DE CONSULTA EXTERNA

Page 2 of 2

Centro Medico y Rehabilitacion Valle Salud S.A.S. Nit: 900847382 9

Caso: 44567

PACIENTE: 1144146667 - BRAYAN MAYORGA TEJADA

NO. ADMISION: 46237

REQUIERE SEGUIR IGUAL MANEJO. EN DOS SEMANAS RETIRAR EL CABESTRILLO.

FISIOTERAPIA PARA HOMBRO DERECHO 10 SESIONES.

CONTROL EN UN MES CON RADIOGRAFIA CLAVICULA DERECHA

CONDUCTA / PLAN

- 09/02/17 : ACETAMINOFÉN TAB 500 G ORAL CADA 8 HORAS POR 10 DIA(S)
- 09/02/17 : FISIOTERAPIA POR CONSULTA EXTERNA
FISIOTERAPIA PARA HOMBRO DERECHO 10 SESIONES.
- 09/02/17 : CONTROL AMBULATORIO POR ORTOPEDIA CONTROL EN UN MES CON RADIOGRAFIA CLAVICULA DERECHA

Firma del Paciente

Dr. BRAHIM NICOLAS KATTAN
Reg.M. 7639 Esp. CIRUGIA ORTOPEDICA Y TRAUMATOLOGIA

HISTORIA CLINICA DE CONSULTA EXTERNA

Centro Medico y Rehabilitacion Valle Salud S.A.S. Nit: 900847382 9

Caso: 44567

PACIENTE: 1144146667 - BRAYAN MAYORGA TEJADA

NO. ADMISION: 46237

REQUIERE SEGUIR IGUAL MANEJO. EN DOS SEMANAS RETIRAR EL CABESTRILLO.

FISIOTERAPIA PARA HOMBRO DERECHO 10 SESIONES.

CONTROL EN UN MES CON RADIOGRAFIA CLAVICULA DERECHA

CONDUCTA / PLAN

- 09/02/17 : ACETAMINOFÉN TAB 500 G ORAL CADA 8 HORAS POR 10 DIA(S)
- 09/02/17 : FISIOTERAPIA POR CONSULTA EXTERNA
FISIOTERAPIA PARA HOMBRO DERECHO 10 SESIONES.
- 09/02/17 : CONTROL AMBULATORIO POR ORTOPEDIA CONTROL EN UN MES CON RADIOGRAFIA CLAVICULA DERECHA

HISTORIA CLINICA DE CONSULTA EXTERNA

Centro Medico y Rehabilitacion Valle Salud S.A.S. Nit: 900847382 9

Caso: 44567

PACIENTE: 1144146667 - BRAYAN MAYORGA TEJADA

NO. ADMISION: 46237

REQUIERE SEGUIR IGUAL MANEJO. EN DOS SEMANAS RETIRAR EL CABESTRILLO.

FISIOTERAPIA PARA HOMBRO DERECHO 10 SESIONES.

CONTROL EN UN MES CON RADIOGRAFIA CLAVICULA DERECHA



Paciente: BRAYAN MAYORGA TEJADA

No. Caso: 72716 No Admision: 111675

Tipo y No. Documento: CC - 1144146667

Cirujano: WILSON LLAMAS PEDROZA

Anestesiolego: FRANK SOLANO HOYOS

Ayudante: MARTIN CUELLAR LOZANO

Fecha Inicio: 28/01/2017 Hora Inicio: 13:40

Fecha Final: 28/01/2017 Hora Final: 14:40

Dx PreQuirurgico:

1.LUXACION ACROMIOCLAVICULAR GRADO III DERECHA

Hallazgos:

PACIENTE CON LUXACION ACROMIOCLAVICULAR GRADO III DERECHA QUIEN PRESENTA LESION DE LIGAMENTOS ACROMIOCLAVICULARES DERECHA CON DESGARRO DE LOS MISMOS Y LESION DE CAPSULA ARTICULAR DERECHA ACROMIOCLAVICULAR EN FORMA COMPLETA.

Procedimientos Realizados:

1. REDUCCION ABIERTA MAS OSTEOSINTESIS DE LUXACION ACROMIOCLAVICULAR DERECHA
2. LIGAMENTORRAFIA DE LIGAMENTOS ACROMIOCLAVICULARES
3. CAPSULORRAFIA ACROMIOCLAVICULAR DERECHA

Justificacion del Procedimiento:

ESTABILIZACION QUIRURGICA DE LA LUXACION PARA REHABILITACION PRECOZ DEL PACIENTE

Dx PosQuirurgico:

- POP 1. REDUCCION ABIERTA MAS OSTEOSINTESIS DE LUXACION ACROMIOCLAVICULAR DERECHA
POP 2. LIGAMENTORRAFIA DE LIGAMENTOS ACROMIOCLAVICULARES
POP 3. CAPSULORRAFIA ACROMIOCLAVICULAR DERECHA

Descripción del Procedimiento:

ANTIBIOTIBIOTICO ENDOVENOSO CEFAZOLINA 2 GR IV, PACIENTE BAJO ANESTESIA GENERAL, PREVIA ASEPSIA Y ANTISEPSIA DE MIEMBRO SUPERIOR DERECHA, COLOCACION DE CAMPOS QUIRURGICOS ESTERILES, SE REALIZA ABORDAJE SUPRACLAVICULAR DERECHO CENTRADO EN CLAVICULA DERECHA, DISECCION POR PLANOS, SE EVIDENCIAN HALLAZGOS SE REALIZA REDUCCION ABIERTA DE LUXACION ACROMIOCLAVICULAR Y SE FIJA CON 1 PLACA BLOQUEADA ACROMIO CLAVICULAR 3 ORIFICIOS, CON 1 TORNILLO CORTICAL DE 3.5MM Y 2 TORNILLOS BLOQUEO CORTICAL AUTOPERFORANTE DE 3.5MM, PROCEDIMIENTO GUIADO POR INTENSIFICADOR DE IMÁGENES BAJO VISION FLUOROSCOPIA, SE REALIZA LIGAMENTORRAFIA DE LIGAMENTOS ACROMIOCLAVICULARES CON PUNTOS DE SUTURA, REPARACION DE CAPSULA ACROMIOCLAVICULAR, SE LAVA CON SSN, SE CIERRA POR PLANOS, SE CUBRE CON APOSITOS ESTERILES, SE INMOVILIZA CON CABESTRILLO, PROCEDIMIENTO SIN COMPLICACIONES.

Conducta a Seguir:

CONTROL RADIOGRAFICO POST QUIRURGICO
CONTROL ANALGESIA
ANTIBIOTICO ENDOVENOSO

Ordenes Medicas:

CEFALOTINA 1 GR EV CADA 8 HORAS
DIPIRONA 2 GR EV CADA 8 HORAS

Material de Osteosintesis:

WILSON LLAMAS PEDROZA RM No.: 132208

Especialidad: ORTOPEDIA Y TRAUMATOLOGIA

28/04/2023 14:29

Usuario: wilson.llamas

Page 1 of 2

- 1 PLACA BLOQ ACROMIO CLAVICULAR 3H DER
- 1 TORNILLO CORTICAL DE 3.5MM X 16MM
- 2 TORNILLO BLOQ. CORTICAL AUTOPERF. 3.5 X 14MM

Deja Mechas, Drenes, Comprensas, Gasas, Cuantas y Explique:



WILSON LLAMAS PEDROZA RM No.: 132208

Especialidad: ORTOPEDIA Y TRAUMATOLOGIA



HISTORIA CLINICA DE PRIORITARIA

Inversiones Médicas Valle Salud S.A.S
Nit: 900631361 6 Valle Salud NORTE

Caso: 72484

NO. ADMISION: 111259

No. de Caso: 72484	Nombre del Paciente BRAYAN MAYORGA TEJADA	Edad 25 AÑOS	Sexo MASCULINO	Identificación 1144146667
Dirección: CRA 5 # 53 - 113		Ciudad: CALI (SANTIAGO DE CALI)	Telefono: 3148606527	
Ocupacion: OTROS TRABAJADORES DE		Estado Civil: SOLTERO		
Fec. Nacim. : 25/01/1991		Fecha Ing.: 24/01/2017		Hora Ing.: 22:20
Nombre del Acompañante:		Parentesco:		

MOTIVO DE CONSULTA : ACCIDENTE DE TRANSITO

ENFERMEDAD ACTUAL

PACIENTE QUIEN REFIERE SUFRIO ACCIDENTE DE TRANSITO CON TRAUMA CRANEOENCEFALICO MODERADO CON AMNESIA DEL EVENTO. ADEMAS DE TRAUMA EN HOMBRO DERECHO. TRAUMA EN TORAX ANTERIOR SIN DISNEA. TRAUMA EN TOBILLO IZQUIERDO. TRAUMA EN PIE IZQUIERDO. TRAUMA EN COLUMNA TORACICA CON POSTERIOR DOLOR EVA 10/10 , EDEMA, LIMITACION AL MOVIMIENTO , LIMITACION EN ARCOS DE MOVILIDAD ARTICULAR NO TRAUMA DE ABDOMEN , NO TRAUMA DE TORAX , PACIENTE AL MOMENTO SIN DISNEA, ALGICO , UBICADO EN TIEMPO , LUGAR Y PERSONA , EN ACEPTABLES CONDICIONES GENERALES

ANTECEDENTES

DIABETES : NIEGA,
HIPERTENSION ARTERIA : NIEGA,
TABAQUISMO : NIEGA,
ASMA : NIEGA,
IVU : NIEGA,
EPOC : NIEGA,
ALERGICOS : NIEGA ALERGIA A MEDICAMENTOS,
ALIMENTOS, U OTRAS SUSTANCIAS .

OBESIDAD : NIEGA,
COLAGENESIS : NIEGA,
CARDIOPATÍA : NIEGA,
RENAL CRÓNICO : NIEGA,
ENFERMEDADES INMUNOLÓGICAS : NIEGA,
OTROS : PATOLOGICOS : NIEGA
QUIRURGICOS: NIEGA
FARMACOLOGICOS: NIEGA
TRAUMATOLOGICOS: NIEGA
TOXICOS: NIEGA
FAMILIARES : NIEGA
FUR: NO APLICA

PRM :

REVISIÓN POR SISTEMAS

REVISION POR SISTEMA :
CABEZA, CARA, ORGANOS SENTIDOS : CEFALEA
CUELLO : NIEGA SINTOMATOLOGIA
TORAX : TRAUMA EN TORAX ANTERIOR SIN DISNEA
ABDOMEN : NIEGA SINTOMATOLOGIA
GENITOURINARIO : NIEGA SINTOMATOLOGIA
PELVIS : NIEGA SINTOMATOLOGIA
DORSO Y EXTREMIDADES : TRAUMA EN HOMBRO DERECHO: DOLOR
TRAUMA EN TOBILLO IZQUIERDO: DOLOR
TRAUMA EN PIE IZQUIERDO : DOLOR
S.N.C. : TRAUMA EN COLUMNA TORACICA: DOLOR



HISTORIA CLINICA DE PRIORITARIA

Inversiones Médicas Valle Salud S.A.S
Nit: 900631361 6 Valle Salud NORTE

Caso: 72484

PACIENTE: 1144146667 - BRAYAN MAYORGA TEJADA

NO. ADMISION: 111259

EXAMEN FISICO

FC: 68 FR: 18 T/A: 120/70 TEMP: 36.2

GLASGOW: E - Apertura Ocular : 4-Espontanea V - Respuesta Verbal : 5-Orientado M - Respuesta Motora : 6-Cumple
ordenes Expresadas por Voz
VALOR: 15 / 15 -
Triage:

ASPECTO GENERAL DEL PACIENTE : BUEN ESTADO GENERAL, AFEBRIL, SIN DISNEA,HEMODINAMICAMENTE ESTABLE, SIN SIRS, NO LUCE SEPTICO, ORIENTADO, ALERTA, ALGICO
CABEZA, CARA, ORGANOS SENTIDOS : SIN ALTERACION APARENTE
CUELLO : SIN ALTERACION APARENTE
TORAX : TRAUMA EN COLUMNA TORACICA: DOLOR A LA PALPACION A NIVEL DE COLUMNA TORACICA , CON SENSACION A LA PALPACION A NIVEL DE MUSCULO PARAVERTEBRAL BILATERAL
TRAUMA EN TORAX ANTERIOR: DOLOR A LA PALPACION A NIVEL DE REJA COSTAL IZQUIERDA, RSCRS SIN SOPLOS, CSPS SIN RUIDOS SOBREGREGADOS, SIN DISNEA
ABDOMEN : SIN ALTERACION APARENTE
GENITOURINARIO : SIN ALTERACION APARENTE
PELVIS : SIN ALTERACION APARENTE
DORSO Y EXTREMIDADES : TRAUMA EN HOMBRO DERECHO: DOLOR , EDEMA, ARCOS DE MOVILIDAD LIMITADOS
TRAUMA EN TOBILLO IZQUIERDO: DOLOR, EDEMA, ARCOS DE MOVILIDAD LIMITADOS
TRAUMA EN PIE IZQUIERDO : DOLOR, EDEMA, ARCOS DE MOVILIDAD LIMITADOS
S.N.C. : SIN ALTERACION APARENTE

DIAGNOSTICOS PRESUNTIVO

S400 - CONTUSION DEL HOMBRO Y DEL BRAZO
S099 - TRAUMATISMO DE LA CABEZA, NO ESPECIFICADO

TCE MODERADO
TRAUMA EN TORAX ANTERIOR
TRAUMA EN COLUMNA TORACICA
TRAUMA EN HOMBRO DERECHO
TRAUMA EN TOBILLO IZQUIERD
TRAUMA EN PIE IZQUIERDO

Incapacidad por: 30 Dias

Dr. JAVIER ANDRES MORENO RODRIGUEZ
Reg.M. 760305 Esp. MEDICINA GENERAL

Epicrisis

No. Caso: 72484

Epicrisis Paciente: CC 1144146667 BRAYAN MAYORGA TEJADA

Estado al Egreso: Vivo

Estado General a la Salida: BUEN ESTADO GENERAL ,AFEBRIL, CON DOLOR CONTROLADO

Incapacidad (días): 30

Egreso una vez surtan los trámites administrativos y de enfermería de rigor.

EL SUSCRITO MEDICO CERTIFICA LA RELACION CAUSAL DIRECTA ENTRE LAS LESIONES QUE PRESENTA EL PACIENTE Y EL ACCIDENTE DE TRANSITO.


Dr. JAVIER ANDRES MORENO RODRIGUEZ
Reg.M. 760305

Dr. JAVIER ANDRES MORENO RODRIGUEZ
Reg.M. 760305

No. de Caso: 77825	Nombre del Paciente BRAYAN MAYORGA TEJADA	Edad 26 Años	Sexo MASCULINO	Identificación 1144146667
Dirección: CRA 5 # 53 - 113		Ciudad: CALI (SANTIAGO DE CALI)	Telefono:	
Ocupacion: OTROS TRABAJADORES DE		Estado Civil: SOLTERO	Entidad : MUNDIAL DE SEGUROS	
Fec. Nacim. : 25/01/1991		Fecha Ing.: 09/10/2017	Hora Ing.: 14:23	
Nombre del Acompañante:		Parentesco:		

MOTIVO DE CONSULTA : CONTROL

ENFERMEDAD ACTUAL

SE ACCIDENTO EN ENERO 24 SUFRIENDO FRACTURA CLAVICULA Y LESION DE LOS LIGAMENTOS, QUE LE OPERARON Y LE COLOCARON PLACA GANCHO. DICE QUE HAY ALGUNOS MOVIMIENTOS QUE LE SON DOLOROSOS, POR LO QUE SE QUIERE RETIRAR LA PLACA GANCHO

ANTECEDENTES

DIABETES : NIEGA,	OBESIDAD : NIEGA,
HIPERTENSION ARTERIA : NIEGA,	COLAGENESIS : NIEGA,
TABAQUISMO : NIEGA,	CARDIOPATÍA : NIEGA,
ASMA : NIEGA,	RENAL CRÓNICO : NIEGA,
IVU : NIEGA,	ENFERMEDADES INMUNOLÓGICAS : NIEGA,
EPOC : NIEGA,	OTROS : ACCIDENTE DE TRANSITO
ALERGICOS : NIEGA	

EXAMEN FISICO

FC : 80 FR : 18 T/A : 120/70 TEMP : 36.5
GLASGOW : E - Apertura Ocular : 4-Espontanea V - Respuesta Verbal : 5-Orientado M - Respuesta Motora : 6-Cumple ordenes Expresadas por Voz
VALOR: 15 / 15 -

ASPECTO GENERAL DEL PACIENTE : ESTABLE
CABEZA, CARA, ORGANOS SENTIDOS : SIN ALTERACION APARENTE
CUELLO : SIN ALTERACION APARENTE
TORAX : SIN ALTERACION APARENTE
ABDOMEN : SIN ALTERACION APARENTE
GENITOURINARIO : SIN ALTERACION APARENTE
PELVIS : SIN ALTERACION APARENTE
DORSO Y EXTREMIDADES : MOVILIDAD DE AMBOS HOMBROS SIMETRICA INDOLORA COMPLETA. CICATRIZ SANA.
S.N.C. : SIN ALTERACION APARENTE

DIAGNOSTICOS

-

FRACTURA CLAVICULA Y LESION DE LOS LIGAMENTOS

EVOLUCIÓN

SE ACCIDENTO EN ENERO 24 SUFRIENDO FRACTURA CLAVICULA Y LESION DE LOS LIGAMENTOS, QUE LE OPERARON Y LE COLOCARON PLACA GANCHO. DICE QUE HAY ALGUNOS MOVIMIENTOS QUE LE SON DOLOROSOS, POR LO QUE SE QUIERE RETIRAR LA PLACA GANCHO

MOVILIDAD DE AMBOS HOMBROS SIMETRICA INDOLORA COMPLETA. CICATRIZ SANA.



HISTORIA CLINICA DE CONSULTA EXTERNA

Page 2 of 2

Centro Medico y Rehabilitacion Valle Salud S.A.S. Nit: 900847382 9

Caso: 77825

PACIENTE: 1144146667 - BRAYAN MAYORGA TEJADA

NO. ADMISION: 82190

CONDUCTA:

DOY BOLETA PARA RETIRO DE SU PLACA GANCHO

PRE QX

RECOMENDACIONES GENERALES

CONDUCTA / PLAN

- 1. 09/10/17 : HEMOGRAMA IV [HEMOGLOBINA, HEMATOCRITO, RECUENTO DE ERITROCITOS,INDICES ERITROCITARIOS,LEUCOGRAMA,RECUENTO DE PLAQUETAS,INDICES PLAQUETARIOS Y MORFOLO
- 2. 09/10/17 : TIEMPO DE PROTROMBINA [PT]
- 3. 09/10/17 : TIEMPO DE TROMBOPLASTINA PARCIAL [PTT]

Firma del Paciente

Dr. BRAHIM NICOLAS KATTAN
Reg.M. 7639 Esp. CIRUGIA ORTOPEDICA Y TRAUMATOLOGIA

Caso: 60663

NO. ADMISION: 63490

No. de Caso: 60663	Nombre del Paciente BRAYAN MAYORGA TEJADA	Edad 26 Años	Sexo MASCULINO	Identificación 1144146667
Dirección: CRA 5 # 53 - 113		Ciudad: CALI (SANTIAGO DE CALI)	Telefono: 3205399509	
Ocupación:	Estado Civil:	Entidad : MUNDIAL DE SEGUROS		
Fec. Nacim. : 25/01/1991		Fecha Ing.: 08/06/2017	Hora Ing.: 09:54	
Nombre del Acompañante:		Parentesco:		

MOTIVO DE CONSULTA : CONTROL

ENFERMEDAD ACTUAL

SE ACCIDENTO EN ENERO 24 SUFRIENDO FRACTURA CLAVICULA Y LESION DE LOS LIGAMENTOS, QUE LE OPERARON Y LE COLOCARON PLACA GANCHO. DICE QUE: "HAY MOVIMIENTOS QUE LE SON DOLOROSOS, NO SE PUEDE ACOSTAR SOBRE EL HOMBRO Y BOCA ABAJO"

ANTECEDENTES

DIABETES : NIEGA,	OBESIDAD : NIEGA,
HIPERTENSION ARTERIA : NIEGA,	COLAGENESIS : NIEGA,
TABAQUISMO : NIEGA,	CARDIOPATIA : NIEGA,
ASMA : NIEGA,	RENAL CRÓNICO : NIEGA,
IVU : NIEGA,	ENFERMEDADES INMUNOLÓGICAS : NIEGA,
EPOC : NIEGA,	OTROS : ACCIDENTE DE TRANSITO
ALERGICOS : NIEGA	

EXAMEN FISICO

FC : 80 FR : 18 T/A : 120/70 TEMP : 36.5
GLASGOW : E - Apertura Ocular : 4-Espontanea V - Respuesta Verbal : 5-Orientado M - Respuesta Motora : 6-Cumple
ordenes Expresadas por Voz
VALOR: 15 / 15 -

ASPECTO GENERAL DEL PACIENTE : ESTABLE
CABEZA, CARA, ORGANOS SENTIDOS : SIN ALTERACION APARENTE
CUELLO : SIN ALTERACION APARENTE
TORAX : SIN ALTERACION APARENTE
ABDOMEN : SIN ALTERACION APARENTE
GENITOURINARIO : SIN ALTERACION APARENTE
PELVIS : SIN ALTERACION APARENTE
DORSO Y EXTREMIDADES : MOVILIDAD DE AMBOS HOMBROS SIMETRICA INDOLORA COMPLETA. CICATRIZ SANA.
S.N.C. : SIN ALTERACION APARENTE

DIAGNOSTICOS

FRACTURA CLAVICULA Y LESION DE LOS LIGAMENTOS

EVOLUCIÓN

SE ACCIDENTO EN ENERO 24 SUFRIENDO FRACTURA CLAVICULA Y LESION DE LOS LIGAMENTOS, QUE LE OPERARON Y LE COLOCARON PLACA GANCHO. DICE QUE: "HAY MOVIMIENTOS QUE LE SON DOLOROSOS, NO SE PUEDE ACOSTAR SOBRE EL HOMBRO Y BOCA ABAJO"

MOVILIDAD DE AMBOS HOMBROS SIMETRICA INDOLORA COMPLETA. CICATRIZ SANA.

RX HOY CON SU PLACA EN POSICION SIN PROBLEMAS. YA NO SE VE FRACTURA.



CENTRO MÉDICO
VALLESALUD

HISTORIA CLINICA DE CONSULTA EXTERNA

Page 2 of 2

Centro Medico y Rehabilitacion Valle Salud S.A.S. Nit: 900847382 9

Caso: 60663

PACIENTE: 1144146667 - BRAYAN MAYORGA TEJADA

NO. ADMISION: 63490

PLAN SEGUIR IGUAL MANEJO

ANALGESIA A NECESIDAD

CONTROL EN 4 MESES

CONDUCTA / PLAN

1. 08/06/17 : RADIOGRAFIA DE CLAVICULA IZQ
2. 08/06/17 : ACETAMINOFÉN TAB 500 G ORAL CADA 8 HORAS POR 20 DIA(S)
3. 08/06/17 : CONTROL AMBULATORIO POR ORTOPEDIA EN 4 MESES

Firma del Paciente

Dr. BRAHIM NICOLAS KATTAN
Reg.M. 7639 Esp. CIRUGIA-ORTOPEDICA Y TRAUMATOLOGIA

No. de Caso: 104684	Nombre del Paciente BRAYAN MAYORGA TEJADA	Edad 27 AÑOS	Sexo MASCULINO	Identificación 1144146667
Dirección: CRA 5 # 53 - 113		Ciudad: CALI (SANTIAGO DE CALI)	Telefono:	
Ocupacion: OTROS TRABAJADORES DE		Estado Civil: SOLTERO	Entidad : MUNDIAL DE SEGUROS	
Fec. Nacim. : 25/01/1991		Fecha Ing.: 19/04/2018	Hora Ing.: 13:25	
Nombre del Acompañante:		Parentesco:		

MOTIVO DE CONSULTA : CONTROL

ENFERMEDAD ACTUAL

PTE POST QX FEBRERO 18 2018 EXTRACCION DE PLACA GANCHO ACROMIO CLAVICULAR DERECHA

AL PTE REFIERER SENTIRSE BN , NIEGA DOLOR

ANTECEDENTES

DIABETES : NIEGA,
HIPERTENSION ARTERIA : NIEGA,
TABAQUISMO : NIEGA,
ASMA : NIEGA,
IVU : NIEGA,
EPOC : NIEGA,
ALERGICOS : NIEGA

OBESIDAD : NIEGA,
COLAGENESIS : NIEGA,
CARDIOPATÍA : NIEGA,
RENAL CRÓNICO : NIEGA,
ENFERMEDADES INMUNOLÓGICAS : NIEGA,
OTROS : ACCIDENTE DE TRANSITO

EXAMEN FISICO

FC : 80 FR : 18 T/A : 120/70 TEMP : 36.5
GLASGOW : E - Apertura Ocular : 4-Espontanea V - Respuesta Verbal : 5-Orientado M - Respuesta Motora : 6-Cumple
ordenes Expresadas por Voz
VALOR: 15 / 15 -

ASPECTO GENERAL DEL PACIENTE : ESTABLE
CABEZA, CARA, ORGANOS SENTIDOS : SIN ALTERACION APARENTE
CUELLO : SIN ALTERACION APARENTE
T. X : SIN ALTERACION APARENTE
ABDOMEN : SIN ALTERACION APARENTE
GENITOURINARIO : SIN ALTERACION APARENTE
PELVIS : SIN ALTERACION APARENTE
DORSO Y EXTREMIDADES : AL EF , HERIDSA QX CICATRZIADA SIN INFECCION , ARCOS D EMOVILIDA DE
HOMBRO DER COMPLETOS SIN LIMITACIONES , EXAMEN! NEURO VASUCLAR DE MIMEMBRO SUP DER ADECUADO
S.N.C. : SIN ALTERACION APARENTE

DIAGNOSTICOS

EXTRACCION DE PLACA GANCHO ACROMIO CLAVICULAR DERECHA

EVOLUCIÓN

PTE POST QX FEBRERO 18 2018 EXTRACCION DE PLACA GANCHO ACROMIO CLAVICULAR DERECHA

AL PTE REFIERER SENTIRSE BN , NIEGA DOLOR

AL EF , HERIDSA QX CICATRZIADA SIN INFECCION , ARCOS D EMOVILIDA DE HOMBRO DER COMPLETOS SIN
LIMITACIONES , EXAMEN NEURO VASUCLAR DE MIMEMBRO SUP DER ADECUADO



HISTORIA CLINICA DE CONSULTA EXTERNA

Centro Medico y Rehabilitacion Valle Salud S.A.S. Nit: 900847382 9

Caso: 104684

PACIENTE: 1144146667 - BRAYAN MAYORGA TEJADA

NO. ADMISION: 111695

CENTRO MÉDICO
VALLESALUD

RX DE CONTROL DE HOY ARTICULACION ACROMIO CLAVIUCLAR CONGRUENTE ESTABLE

PLAN

CONTROL ORTOPEDIA EN 12 MESES CON RX DE CLAVICULA DER

CONDUCTA / PLAN

- 1. 19/04/18 : RADIOGRAFIA DE CLAVICULA DER
- 2. 19/04/18 : CONTROL AMBULATORIO POR ORTOPEDIA EN 12 MESES CON RX DE CLAVICULA DER

Firma del Paciente

Dr. ALBERTO ANDRES CAMPO GUILLEN
Reg.M. 52533504 Esp. ORTOPEDIA Y TRAUMATOLOGIA



NO. ADMISION: 63490

No. de Caso: 60663	Nombre del Paciente BRAYAN MAYORGA TEJADA	Edad 26 Años	Sexo MASCULINO	Identificación 1144146667
Dirección: CRA 5 # 53 - 113		Ciudad: CALI (SANTIAGO DE CALI)	Telefono: 3205399509	
Ocupacion:	Estado Civil:	Entidad : MUNDIAL DE SEGUROS		
Fec. Nacim. : 25/01/1991		Fecha Ing.: 08/06/2017	Hora Ing.: 09:54	
Nombre del Acompañante:		Parentesco:		

MOTIVO DE CONSULTA : CONTROL

ENFERMEDAD ACTUAL

SE ACCIDENTO EN ENERO 24 SUFRIENDO FRACTURA CLAVICULA Y LESION DE LOS LIGAMENTOS, QUE LE OPERARON Y LE COLOCARON PLACA GANCHO. DICE QUE: "HAY MOVIMIENTOS QUE LE SON DOLOROSOS, NO SE PUEDE ACOSTAR SOBRE EL HOMBRO Y BOCA ABAJO"

ANTECEDENTES

DIABETES : NIEGA,

HIPERTENSION ARTERIA : NIEGA,

TABAQUISMO : NIEGA,

ASMA : NIEGA,

IVU : NIEGA,

EPOC : NIEGA,

ALERGICOS : NIEGA

OBESIDAD : NIEGA,

COLAGENESIS : NIEGA,

CARDIOPATÍA : NIEGA,

RENAL CRÓNICO : NIEGA,

ENFERMEDADES INMUNOLÓGICAS : NIEGA,

OTROS : ACCIDENTE DE TRANSITO

EXAMEN FISICO

FC : 80 FR : 18 T/A : 120/70 TEMP : 36.5

GLASGOW : E - Apertura Ocular : 4-Espontanea V - Respuesta Verbal : 5-Orientado M - Respuesta Motora : 6-Cumple ordenes Expresadas por Voz

VALOR: 15 / 15 -

ASPECTO GENERAL DEL PACIENTE : ESTABLE

CABEZA, CARA, ORGANOS SENTIDOS : SIN ALTERACION APARENTE

CUERPO : SIN ALTERACION APARENTE

RAZ : SIN ALTERACION APARENTE

ABDOMEN : SIN ALTERACION APARENTE

GENITOURINARIO : SIN ALTERACION APARENTE

PELVIS : SIN ALTERACION APARENTE

DORSO Y EXTREMIDADES : MOVILIDAD DE AMBOS HOMBROS SIMETRICA INDOLORA COMPLETA. CICATRIZ SANA.

S.N.C. : SIN ALTERACION APARENTE

DIAGNOSTICOS

FRACTURA CLAVICULA Y LESION DE LOS LIGAMENTOS

EVOLUCIÓN

SE ACCIDENTO EN ENERO 24 SUFRIENDO FRACTURA CLAVICULA Y LESION DE LOS LIGAMENTOS, QUE LE OPERARON Y LE COLOCARON PLACA GANCHO. DICE QUE: "HAY MOVIMIENTOS QUE LE SON DOLOROSOS, NO SE PUEDE ACOSTAR SOBRE EL HOMBRO Y BOCA ABAJO"

MOVILIDAD DE AMBOS HOMBROS SIMETRICA INDOLORA COMPLETA. CICATRIZ SANA.

RX HOY CON SU PLACA EN POSICION SIN PROBLEMAS. YA NO SE VE FRACTURA.



HISTORIA CLINICA DE CONSULTA EXTERNA

Page 2 of 2

Centro Medico y Rehabilitacion Valle Salud S.A.S. Nit: 900847382 9

Caso: 60663

PACIENTE: 1144146667 - BRAYAN MAYORGA TEJADA

NO. ADMISION: 63490

PLAN SEGUIR IGUAL MANEJO

ANALGESIA A NECESIDAD

CONTROL EN 4 MESES

CONDUCTA / PLAN

1. 08/06/17 : RADIOGRAFIA DE CLAVICULA IZQ
2. 08/06/17 : ACETAMINOFÉN TAB 500 G ORAL CADA 8 HORAS POR 20 DIA(S)
3. 08/06/17 : CONTROL AMBULATORIO POR ORTOPEDIA EN 4 MESES

Firma del Paciente

Dr. BRAHIM NICOLAS KATTAN
Reg.M. 7639 Esp. CIRUGIA ORTOPEDICA Y TRAUMATOLOGIA



NO. ADMISION: 55672

No. de Caso: 53357	Nombre del Paciente BRAYAN MAYORGA TEJADA	Edad 26 Años	Sexo MASCULINO	Identificación 1144146667
Dirección: CRA 5 # 53 - 113		Ciudad: CALI (SANTIAGO DE CALI)	Telefono: 3205399509	
Ocupacion:	Estado Civil:	Entidad : MUNDIAL DE SEGUROS		
Fec. Nacim. : 25/01/1991		Fecha Ing.: 10/04/2017	Hora Ing.: 15:34	
Nombre del Acompañante:		Parentesco:		

MOTIVO DE CONSULTA : CONTROL

ENFERMEDAD ACTUAL

SE ACCIDENTO EN ENERO 24 SUFRIENDO FRACTURA CLAVICULA Y LESION DE LOS LIGAMENTOS LE OPERARON Y ESTA MEJOR PERO QUE AUN NO HA HECHO LAS FISIOTERAPIAS ORDENADAS.

ANTECEDENTES

DIABETES : NIEGA,

HIPERTENSION ARTERIA : NIEGA,

TABAQUISMO : NIEGA,

ASMA : NIEGA,

IVU : NIEGA,

EPOC : NIEGA,

ALERGICOS : NIEGA

OBESIDAD : NIEGA,

COLAGENESIS : NIEGA,

CARDIOPATÍA : NIEGA,

RENAL CRÓNICO : NIEGA,

ENFERMEDADES INMUNOLÓGICAS : NIEGA,

OTROS : ACCIDENTE DE TRANSITO

EXAMEN FISICO

FC : 80 FR : 18 T/A : 120/70 TEMP : 36.5
GLASGOW : E - Apertura Ocular : 4-Espontanea V - Respuesta Verbal : 5-Orientado M - Respuesta Motora : 6-Cumple
ordenes Expresadas por Voz
VALOR: 15 / 15 -

ASPECTO GENERAL DEL PACIENTE : ESTABLE
CABEZA, CARA, ORGANOS SENTIDOS : SIN ALTERACION APARENTE
CUELLO : SIN ALTERACION APARENTE
AX : SIN ALTERACION APARENTE
OMEN : SIN ALTERACION APARENTE
GENITOURINARIO : SIN ALTERACION APARENTE
PÉLVIS : SIN ALTERACION APARENTE
DORSO Y EXTREMIDADES : AUN LE FALTAN ULTIMOS 15 GRADOS DE ROTACIONES DEL HOMBRO IZQUEIRDO
S.N.C. : SIN ALTERACION APARENTE

DIAGNOSTICOS

-

FRACTURA CLAVICULA Y LESION DE LOS LIGAMENTOS

EVOLUCIÓN

SE ACCIDENTO EN ENERO 24 SUFRIENDO FRACTURA CLAVICULA Y LESION DE LOS LIGAMENTOS LE OPERARON Y ESTA MEJOR PERO QUE AUN NO HA HECHO LAS FISIOTERAPIAS ORDENADAS.

AUN LE FALTAN ULTIMOS 15 GRADOS DE ROTACIONES DEL HOMBRO IZQUEIRDO

PACIENTE EVOLUCIONANDO DE SU FRACTURA Y LESION LIGAMENTOS

CONDUCTA:



HISTORIA CLINICA DE CONSULTA EXTERNA

Page 2 of 2

Centro Medico y Rehabilitacion Valle Salud S.A.S. Nit: 900847382 9

Caso: 53357

PACIENTE: 1144146667 - BRAYAN MAYORGA TEJADA

NO. ADMISION: 55672

PUEDE TRABAJAR CON RESTRICCION DE PESO NO MAYOR A 15 KILOS

CONTROL EN 3 MESES CON RADIOGRAFIA DE CLAVICULA IZQ

HACER LAAS TERAPIAS ORDENADAS.

CONDUCTA / PLAN

1. 10/04/17 : PUEDE TRABAJAR CON RESTRICCION DE PESO NO MAYOR A 15 KILOS

2. 10/04/17 : CONTROL AMBULATORIO POR ORTOPEDIA EN 3 MESES CON RADIOGRAFIA DE CLAVICULA IZQ

Firma del Paciente

Dr. BRAHIM NICOLAS KATTAN
Reg.M. 7639 Esp. CIRUGIA ORTOPEDICA Y TRAUMATOLOGIA

No. de Caso: 48823	Nombre del Paciente BRAYAN MAYORGA TEJADA	Edad 26 Años	Sexo MASCULINO	Identificación 1144146667
Dirección: CRA 5 # 53 - 113		Ciudad: CALI (SANTIAGO DE CALI)	Telefono: 3205399509	
Ocupacion:	Estado Civil:	Entidad : MUNDIAL DE SEGUROS		
Fec. Nacim. : 25/01/1991		Fecha Ing.: 09/03/2017	Hora Ing.: 09:09	
Nombre del Acompañante:		Parentesco:		

MOTIVO DE CONSULTA : CONTROL

ENFERMEDAD ACTUAL

SE ACCIDENTO EN ENERO 24 SUFRIENDO FRACTURA CLAVICULA Y LESION DE LOS LIGAMENTOS LE OPERARON Y ESTA MEJOR AHORA. DICE QUE SI ESTORNUDA LE DUELE EL PECHO SUPERIOR. NO PUEDE DORMIR BOCA ABAJO, DICE.

ANTECEDENTES

DIABETES : NIEGA,
HIPERTENSION ARTERIA : NIEGA,
TABAQUISMO : NIEGA,
ASMA : NIEGA,
IVU : NIEGA,
EPOC : NIEGA,
ALERGICOS : NIEGA

OBESIDAD : NIEGA,
COLAGENESIS : NIEGA,
CARDIOPATÍA : NIEGA,
RENAL CRÓNICO : NIEGA,
ENFERMEDADES INMUNOLÓGICAS : NIEGA,
OTROS : ACCIDENTE DE TRANSITO

EXAMEN FISICO

FC : 80 FR : 18 T/A : 120/70 TEMP : 36.5
GLASGOW : E - Apertura Ocular : 4-Espontanea V - Respuesta Verbal : 5-Orientado M - Respuesta Motora : 6-Cumple
ordenes Expresadas por Voz
VALOR: 15 / 15 -

ASPECTO GENERAL DEL PACIENTE : ESTABLE
CABEZA, CARA, ORGANOS SENTIDOS : SIN ALTERACION APARENTE
CUELLO : SIN ALTERACION APARENTE
TORAX : SIN ALTERACION APARENTE
ABDOMEN : SIN ALTERACION APARENTE
GENITOURINARIO : SIN ALTERACION APARENTE
PELVIS : SIN ALTERACION APARENTE
DORSO Y EXTREMIDADES : LIMITACION DE ABD Y FLEXION HOMBRO DERECHO A 135 GFRADOS
ROTACIONES COMPLETAS. HERIDA SANA
S.N.C. : SIN ALTERACION APARENTE

DIAGNOSTICOS

FRACTURA CLAVICULA Y LESION DE LOS LIGAMENTOS

EVOLUCIÓN

SE ACCIDENTO EN ENERO 24 SUFRIENDO FRACTURA CLAVICULA Y LESION DE LOS LIGAMENTOS LE OPERARON Y ESTA MEJOR AHORA. DICE QUE SI ESTORNUDA LE DUELE EL PECHO SUPERIOR. NO PUEDE DORMIR BOCA ABAJO, DICE.

LIMITACION DE ABD Y FLEXION HOMBRO DERECHO A 135 GFRADOS ROTACIONES COMPLETAS. HERIDA SANA

RAYOS X CON PLACA GANCHO DERECHO SIN PROBLEMAS

PLAN



HISTORIA CLINICA DE CONSULTA EXTERNA

Centro Medico y Rehabilitacion Valle Salud S.A.S. Nit: 900847382 9

Caso: 48823

PACIENTE: 1144146667 - BRAYAN MAYORGA TEJADA

NO. ADMISION: 50836

SEGUIR FISIOTERPIA PARA HOMBR DERECHO 10 SESIONES

CONTROL EN UN MES

AINES A NECESIDAD

CONDUCTA / PLAN

- 1. 09/03/17 : RADIOGRAFIA DE CLAVICULA DER
- 2. 09/03/17 : ACETAMINOFÉN TAB 500 G ORAL CADA 8 HORAS POR 15 DIA(S)
- 3. 09/03/17 : FISIOTERAPIA POR CONSULTA EXTERNA HOMBR DERECHO 10 SESIONES
- 4. 09/03/17 : CONTROL AMBULATORIO POR ORTOPEDIA EN UN MES



Firma del Paciente

Dr. BRAHIM NICOLAS KATTAN
Reg.M. 7639 Esp. CIRUGIA ORTOPEDICA Y TRAUMATOLOGIA



HISTORIA CLINICA DE PRIORITARIA

Inversiones Médicas Valle Salud S.A.S
Nit: 900631361 6 Valle Salud NORTE

Caso: 72484

NO. ADMISION: 111259

No. de Caso: 72484	Nombre del Paciente BRAYAN MAYORGA TEJADA	Edad 25 AÑOS	Sexo MASCULINO	Identificación 1144146667
Dirección: CRA 5 # 53 - 113		Ciudad: CALI (SANTIAGO DE CALI)	Telefono: 3148606527	
Ocupacion: OTROS TRABAJADORES DE		Estado Civil: SOLTERO		
Fec. Nacim. : 25/01/1991		Fecha Ing.: 24/01/2017	Hora Ing.: 22:20	
Nombre del Acompañante:		Parentesco:		

MOTIVO DE CONSULTA : ACCIDENTE DE TRANSITO

ENFERMEDAD ACTUAL

PACIENTE QUIEN REFIERE SUFRIÓ ACCIDENTE DE TRANSITO CON TRAUMA CRANEOENCEFALICO MODERADO CON AMNESIA DEL EVENTO. ADEMÁS DE TRAUMA EN HOMBRO DERECHO. TRAUMA EN TORAX ANTERIOR SIN DISNEA. JMA EN TOBILLO IZQUIERDO. TRAUMA EN PIE IZQUIERDO. TRAUMA EN COLUMNA TORACICA CON POSTERIOR DOLOR EVA 10/10 , EDEMA, LIMITACION AL MOVIMIENTO , LIMITACION EN ARCOS DE MOVILIDAD ARTICULAR NO TRAUMA DE ABDOMEN , NO TRAUMA DE TORAX , PACIENTE AL MOMENTO SIN DISNEA, ALGICO , UBICADO EN TIEMPO , LUGAR Y PERSONA , EN ACEPTABLES CONDICIONES GENERALES

ANTECEDENTES

DIABETES : NIEGA,	OBESIDAD : NIEGA,
HIPERTENSION ARTERIA : NIEGA,	COLAGENESIS : NIEGA,
TABAQUISMO : NIEGA,	CARDIOPATÍA : NIEGA,
ASMA : NIEGA,	RENAL CRÓNICO : NIEGA,
IVU : NIEGA,	ENFERMEDADES INMUNOLÓGICAS : NIEGA,
EPOC : NIEGA,	OTROS : PATOLOGICOS : NIEGA
ALERGICOS : NIEGA ALERGIA A MEDICAMENTOS,	QUIRURGICOS: NIEGA
ALIMENTOS, U OTRAS SUSTANCIAS .	FARMACOLOGICOS: NIEGA
	TRAUMATOLOGICOS: NIEGA
	TOXICOS: NIEGA
	FAMILIARES : NIEGA
	FUR: NO APLICA

PRM :

REVISIÓN POR SISTEMAS

REVISION POR SISTEMA :	
CABEZA, CARA, ORGANOS SENTIDOS :	CEFALEA
CUELLO :	NIEGA SINTOMATOLOGIA
TORAX :	TRAUMA EN TORAX ANTERIOR SIN DISNEA
ABDOMEN :	NIEGA SINTOMATOLOGIA
GENITOURINARIO :	NIEGA SINTOMATOLOGIA
PELVIS :	NIEGA SINTOMATOLOGIA
DORSO Y EXTREMIDADES :	TRAUMA EN HOMBRO DERECHO: DOLOR
TRAUMA EN TOBILLO IZQUIERDO:	DOLOR
TRAUMA EN PIE IZQUIERDO :	DOLOR
S.N.C. :	TRAUMA EN COLUMNA TORACICA: DOLOR



HISTORIA CLINICA DE PRIORITARIA

Inversiones Médicas Valle Salud S.A.S
Nit: 900631361 6 Valle Salud NORTE

Caso: 72484

PACIENTE: 1144146667 - BRAYAN MAYORGA TEJADA

NO. ADMISION: 111259

EXAMEN FISICO

FC: 68 FR: 18 T/A: 120/70 TEMP: 36.2

GLASGOW: E - Apertura Ocular : 4-Espontanea V - Respuesta Verbal : 5-Orientado M - Respuesta Motora : 6-Cumple
ordenes Expresadas por Voz
VALOR: 15 / 15 -
Triage:

ASPECTO GENERAL DEL PACIENTE : BUEN ESTADO GENERAL, AFEBRIL, SIN DISNEA,HEMODINAMICAMENTE ESTABLE, SIN SIRS, NO LUCE SEPTICO, ORIENTADO, ALERTA, ALGICO
CABEZA, CARA, ORGANOS SENTIDOS : SIN ALTERACION APARENTE
CUELLO : SIN ALTERACION APARENTE
TORAX : TRAUMA EN COLUMNA TORACICA: DOLOR A LA PALPACION A NIVEL DE COLUMNA ACICA , CON SENSACION A LA PALPACION A NIVEL DE MUSCULO PARAVERTEBRAL BILATERAL
TRAUMA EN TORAX ANTERIOR: DOLOR A LA PALPACION A NIVEL DE REJA COSTAL IZQUIERDA, RSCSRs SIN SOPLOS, CSPS SIN RUIDOS SOBREGREGADOS, SIN DISNEA
ABDOMEN : SIN ALTERACION APARENTE
GENITOURINARIO : SIN ALTERACION APARENTE
PELVIS : SIN ALTERACION APARENTE
DORSO Y EXTREMIDADES : TRAUMA EN HOMBRO DERECHO: DOLOR , EDEMA, ARCOS DE MOVILIDAD LIMITADOS
TRAUMA EN TOBILLO IZQUIERDO: DOLOR, EDEMA, ARCOS DE MOVILIDAD LIMITADOS
TRAUMA EN PIE IZQUIERDO : DOLOR, EDEMA, ARCOS DE MOVILIDAD LIMITADOS
S.N.C. : SIN ALTERACION APARENTE

DIAGNOSTICOS PRESUNTIVO

S100 - CONTUSION DEL HOMBRO Y DEL BRAZO
S099 - TRAUMATISMO DE LA CABEZA, NO ESPECIFICADO

TCE MODERADO
TRAUMA EN TORAX ANTERIOR
TRAUMA EN COLUMNA TORACICA
TRAUMA EN HOMBRO DERECHO
TRAUMA EN TOBILLO IZQUIERD
TRAUMA EN PIE IZQUIERDO

Incapacidad por: 30 Dias

Dr. JAVIER ANDRES MORENO RODRIGUEZ
Reg.M. 760305 Esp. MEDICINA GENERAL

Inversiones Médicas Valle Salud S.A.S

Epicrisis

Page 1 of 3

No. Caso: 72484

Datos de Identificación del Paciente

1er Apellido MAYORGA 2do Apellido TEJADA 1er Nombre BRAYAN 2do Nombre Documento Identidad CC - 1144146667

Sexo: M Fecha Nacimiento: 25/01/1991 Edad: 26 Años

Datos de la Atención

Fecha Ingreso: 24/01/2017 - 22:20 Fecha de Egreso: -

Servicio al que Ingreso: PRIORITARIA

Servicio Egreso:

Descripción

Motivo de Consulta: ACCIDENTE DE TRANSITO

Enfermedad Actual

PACIENTE QUIEN REFIERE SUFRIÓ ACCIDENTE DE TRANSITO CON TRAUMA CRANEOENCEFALICO MODERADO CON AMNESIA DEL EVENTO. ADEMÁS DE TRAUMA EN HOMBRO DERECHO. TRAUMA EN TORAX ANTERIOR SIN DISNEA. TRAUMA EN TOBILLO IZQUIERDO. TRAUMA EN PIE IZQUIERDO. TRAUMA EN COLUMNA TORACICA CON POSTERIOR DOLOR EVA 10/10, EDEMA, LIMITACION AL MOVIMIENTO, LIMITACION EN ARCOS DE MOVILIDAD ARTICULAR. NIEGA TCE, NO TRAUMA DE ABDOMEN, NO TRAUMA DE TORAX, PACIENTE AL MOMENTO SIN DISNEA, ALGICO, UBICADO EN TIEMPO, LUGAR Y PERSONA, EN ACEPTABLES CONDICIONES GENERALES

Antecedentes

DIABETES : NIEGA,
HIPERTENSION ARTERIAL : NIEGA,
TABAQUISMO : NIEGA,
ICA : NIEGA,
ICV : NIEGA,
EPOC : NIEGA,

OBESIDAD : NIEGA,
COLAGENESIS : NIEGA,
CARDIOPATÍA : NIEGA,
RENAL CRÓNICO : NIEGA,
ENFERMEDADES INMUNOLÓGICAS : NIEGA,

ALERGICOS : NIEGA ALERGIA A MEDICAMENTOS, ALIMENTOS, U OTRAS SUSTANCIAS .

OTROS : PATOLOGICOS : NIEGA

QUIRURGICOS: NIEGA

FARMACOLOGICOS: NIEGA

TRAUMATOLOGICOS: NIEGA

TOXICOS: NIEGA

FAMILIARES : NIEGA

FUR: NO APLICA

Revisión por Sistemas

CEBEZA, CARA, ORGANOS SENTIDOS : CEFALEA

CUELLO : NIEGA SINTOMATOLOGIA

TORAX : TRAUMA EN TORAX ANTERIOR SIN DISNEA

ABDOMEN : NIEGA SINTOMATOLOGIA

GENITOURINARIO : NIEGA SINTOMATOLOGIA

PELVIS : NIEGA SINTOMATOLOGIA

DORSO Y EXTREMIDADES : TRAUMA EN HOMBRO DERECHO: DOLOR

TRAUMA EN TOBILLO IZQUIERDO: DOLOR

TRAUMA EN PIE IZQUIERDO : DOLOR

S.N.C. : TRAUMA EN COLUMNA TORACICA: DOLOR

Hallazgos del Examen Físico

FC: 68 FR: 18 P.A.: 120/70 Temp: 36.2

ASPECTO GENERAL DEL PACIENTE : BUEN ESTADO GENERAL, AFEBRIL, SIN DISNEA, HEMODINAMICAMENTE ESTABLE, SIN SIRS, NO LUCE SEPTICO, ORIENTADO, ALERTA, ALGICO

CABEZA, CARA, ORGANOS SENTIDOS : SIN ALTERACION APARENTE

CUELLO : SIN ALTERACION APARENTE

TORAX : TRAUMA EN COLUMNA TORACICA: DOLOR A LA PALPACION A NIVEL DE COLUMNA TORACICA, CON SENSACION A LA PALPACION A NIVEL DE MUSCULO PARAVERTEBRAL BILATERAL

TRAUMA EN TORAX ANTERIOR: DOLOR A LA PALPACION A NIVEL DE REJA COSTAL IZQUIERDA, RSCRS SIN SOPLOS, CSPS SIN RUIDOS SOBREGREGADOS, SIN DISNEA

ABDOMEN : SIN ALTERACION APARENTE

GENITOURINARIO : SIN ALTERACION APARENTE

PELVIS : SIN ALTERACION APARENTE

DORSO Y EXTREMIDADES : TRAUMA EN HOMBRO DERECHO: DOLOR, EDEMA, ARCOS DE MOVILIDAD LIMITADOS

TRAUMA EN TOBILLO IZQUIERDO: DOLOR, EDEMA, ARCOS DE MOVILIDAD LIMITADOS

Inversiones Médicas Valle Salud S.A.S

Epicrisis

Page 2 of 3

No. Caso: 72484

Epicrisis Paciente: CC 1144146667 BRAYAN MAYORGA TEJADA

TRAUMA EN PIE IZQUIERDO : DOLOR, EDEMA, ARCOS DE MOVILIDAD LIMITADOS
S.N.C. : SIN ALTERACION APARENTE

Diagnóstico de Ingreso

V899 PERSONA LESIONADA EN ACCIDENTE DE VEHICULO NO ESPECIFICADO
S400 CONTUSION DEL HOMBRO Y DEL BRAZO
TCE MODERADO
TRAUMA EN TORAX ANTERIOR
TRAUMA EN COLUMNA TORACICA
TRAUMA EN HOMBRO DERECHO
TRAUMA EN TOBILLO IZQUIERDO
TRAUMA EN PIE IZQUIERDO

Conducta

24/01/17 RADIOGRAFIA DE HOMBRO derecho ap lateral
24/01/17 RADIOGRAFIA DE TORAX (P.A.ó A.P.y LATERAL, DECUBITO LATERAL, OBLICUAS ó LATERAL CON BARIO) ap y lateral
24/01/17 RADIOGRAFIA DE TOBILLO AP LATERAL Y ROTACION INTERNA izquierdo
24/01/17 RADIOGRAFIA DE PIE AP Y LATERAL izquierdo ap lateral y oblicua
24/01/17 RADIOGRAFIA DE COLUMNA TORACICA ap lateral
24/01/17 TOMOGRAFIA AXIAL COMPUTADA DE CRANEO SIMPLE
24/01/17 Dipirona Amp 2 gr INTRAVENOSA AHORA 2
24/01/17 DEXAMETASONA 8MG 8 mg INTRAVENOSA AHORA 1
24/01/17 TRAMADOL CLORHIDRATO AMPOLLAS 50 MG / 1 ML CAJA POR 10 AMPOLLAS 50 mg SUBCUTANÉA AHORA 1
24/01/17 CLORURO DE SODIO- SOLUCION SALINA 0.9% BOLSA X 100ML 200 cc INTRAVENOSA AHORA 2
25/01/17 Dipirona Amp 2 gr INTRAVENOSA Cada 8 Horas por 1 Dia(s) 6
25/01/17 Ranitidina (clorhidrato) Amp 50 mg INTRAVENOSA Cada 12 Horas por 1 Dia(s) 2
25/01/17 CLORURO DE SODIO - SOLUCION SALINA 0.9% BOLSA X 1000 CC 1000 cc INTRAVENOSA Cada 24 Horas por 1 Dia(s) 1
25/01/17 HEMOGRAMA IV [HEMOGLOBINA, HEMATOCRITO, RECUENTO DE ERITROCITOS, INDICES
ERITROCITARIOS, LEUCOGRAMA, RECUENTO DE PLAQUETAS, INDICES PLAQUETARIOS Y MORFOLO
25/01/17 TIEMPO DE PROTROMBINA [PT]
25/01/17 TIEMPO DE TROMBOPLASTINA PARCIAL [PTT]
NO

RADIOGRAFIA, ANALGESIA , TAC DE CRANEO

Cambio en el estado del paciente

BUEN ESTADO GENERAL ,AFEBRIL, CON DOLOR CONTROLADO

- El Dia a las :

Resultados de Procedimientos Diagnosticos

LUXACION ACROMIOCLAVICULAR

Justificacion de indicaciones terapeuticas

DESCARTAR FRACTURAS

Plan de manejo ambulatorio

PACIENTE VALORADO POR PARTE DE NEUROCIRUGIA CON IMAGENES SOLICITADAS SIN EVIDENCIA DE COMPROMISO NEUROLÓGICO

AL MOMENTO PACIENTE EN BUENAS CONDICIONES GENERALES, ASINTOMÁTICO SIN CAMBIOS NEUROLÓGICOS POR LO CUAL SE DECIDE
DAR LA SALIDA
SE DA FORMULA MEDICA CON ANTINFLAMATORIOS, ANALGESICOS. INCAPACIDAD MEDICA POR 30 DIAS. SE ENTREGA BOLETA DE CIRUGIA
PARA PROGRAMACION AMBULATORIA DE LUXACION ACROMIOCLAVICULAR .

Diagnóstico de Egreso

TCE MODERADO
TRAUMA EN HOMBRO DERECHO
A. LUXACION ACROMIOCLAVICULAR GRADO III
TRAUMA EN TORAX ANTERIOR
TRAUMA EN TOBILLO IZQUIERDO
TRAUMA EN PIE IZQUIERDO

V899 PERSONA LESIONADA EN ACCIDENTE DE VEHICULO NO ESPECIFICADO
S431 LUXACION DE LA ARTICULACION ACROMIOCLAVICULAR

Datos de Identificación del Paciente

1er Apellido MAYORGA 2do Apellido TEJADA 1er Nombre BRAYAN 2do Nombre Documento Identidad CC - 1144146667

Sexo: M Fecha Nacimiento: 25/01/1991 Edad: 26 Años

Datos de la Atención

Fecha Ingreso: 24/01/2017 - 22:20 Fecha de Egreso: -

Servicio al que Ingreso: PRIORITARIA Servicio Egreso:

Descripción

Motivo de Consulta: ACCIDENTE DE TRANSITO

Enfermedad Actual

PACIENTE QUIEN REFIERE SUFRIÓ ACCIDENTE DE TRANSITO CON TRAUMA CRANEOENCEFALICO MODERADO CON AMNESIA DEL EVENTO. ADEMAS DE TRAUMA EN HOMBRO DERECHO. TRAUMA EN TORAX ANTERIOR SIN DISNEA. TRAUMA EN TOBILLO IZQUIERDO. TRAUMA EN PIE IZQUIERDO. TRAUMA EN COLUMNA TORACICA CON POSTERIOR DOLOR EVA 10/10, EDEMA, LIMITACION AL MOVIMIENTO, LIMITACION EN ARCOS DE MOVILIDAD ARTICULAR
SIN TCE, NO TRAUMA DE ABDOMEN, NO TRAUMA DE TORAX, PACIENTE AL MOMENTO SIN DISNEA, ALGICO, UBICADO EN TIEMPO, LUGAR Y PERSONA, EN ACEPTABLES CONDICIONES GENERALES

Antecedentes

DIABETES : NIEGA, OBESIDAD : NIEGA,
HIPERTENSION ARTERIA : NIEGA, COLAGENESIS : NIEGA,
TABAQUISMO : NIEGA, CARDIOPATIA : NIEGA,
ASMA : NIEGA, RENAL CRÓNICO : NIEGA,
EPOC : NIEGA, ENFERMEDADES INMUNOLÓGICAS : NIEGA,
ALERGICOS : NIEGA ALERGIA A MEDICAMENTOS, ALIMENTOS, U OTRAS SUSTANCIAS .

OTROS : PATOLOGICOS : NIEGA
QUIRURGICOS: NIEGA
FARMACOLOGICOS: NIEGA
TRAUMATOLOGICOS: NIEGA
TOXICOS: NIEGA
FAMILIARES : NIEGA
FUR: NO APLICA

Revision por Sistemas

CABEZA, CARA, ORGANOS SENTIDOS : CEFALEA
CUELLO : NIEGA SINTOMATOLOGIA
TORAX : TRAUMA EN TORAX ANTERIOR SIN DISNEA
ABDOMEN : NIEGA SINTOMATOLOGIA
GENITOURINARIO : NIEGA SINTOMATOLOGIA
PELVIS : NIEGA SINTOMATOLOGIA
DORSO Y EXTREMIDADES : TRAUMA EN HOMBRO DERECHO: DOLOR
TRAUMA EN TOBILLO IZQUIERDO: DOLOR
TRAUMA EN PIE IZQUIERDO : DOLOR
S.N.C. : TRAUMA EN COLUMNA TORACICA: DOLOR

Hallazgos del Examen Físico

FC: 68 FR: 18 P.A.: 120/70 Temp: 36.2
ASPECTO GENERAL DEL PACIENTE : BUEN ESTADO GENERAL, AFEBRIL, SIN DISNEA,HEMODINAMICAMENTE ESTABLE, SIN SIRS, NO LUCE SEPTICO, ORIENTADO, ALERTA, ALGICO
CABEZA, CARA, ORGANOS SENTIDOS : SIN ALTERACION APARENTE
CUELLO : SIN ALTERACION APARENTE
TORAX : TRAUMA EN COLUMNA TORACICA: DOLOR A LA PALPACION A NIVEL DE COLUMNA TORACICA, CON SENSACION A LA PALPACION A NIVEL DE MUSCULO PARAVERTEBRAL BILATERAL
TRAUMA EN TORAX ANTERIOR: DOLOR A LA PALPACION A NIVEL DE REJA COSTAL IZQUIERDA, RSCSRs SIN SOPLOS, CSPs SIN RUIDOS SOBREGREGADOS, SIN DISNEA
ABDOMEN : SIN ALTERACION APARENTE
GENITOURINARIO : SIN ALTERACION APARENTE
PELVIS : SIN ALTERACION APARENTE
DORSO Y EXTREMIDADES : TRAUMA EN HOMBRO DERECHO: DOLOR, EDEMA, ARCOS DE MOVILIDAD LIMITADOS
TRAUMA EN TOBILLO IZQUIERDO: DOLOR, EDEMA, ARCOS DE MOVILIDAD LIMITADOS

Inversiones Médicas Valle Salud S.A.S

Epicrisis

Page 2 of 3

No. Caso: 72484

Epicrisis Paciente: CC 1144146667 BRAYAN MAYORGA TEJADA

TRAUMA EN PIE IZQUIERDO : DOLOR, EDEMA, ARCOS DE MOVILIDAD LIMITADOS
S.N.C. : SIN ALTERACION APARENTE

Diagnóstico de Ingreso

V899 PERSONA LESIONADA EN ACCIDENTE DE VEHICULO NO ESPECIFICADO
S400 CONTUSION DEL HOMBRO Y DEL BRAZO
TCE MODERADO
TRAUMA EN TORAX ANTERIOR
TRAUMA EN COLUMNA TORACICA
TRAUMA EN HOMBRO DERECHO
TRAUMA EN TOBILLO IZQUIERDO
TRAUMA EN PIE IZQUIERDO

Conducta

24/01/17 RADIOGRAFIA DE HOMBRO derecho ap lateral
24/01/17 RADIOGRAFIA DE TORAX (P.A.ó A.P.y LATERAL, DECUBITO LATERAL, OBLICUAS ó LATERAL CON BARIO) ap y lateral
24/01/17 RADIOGRAFIA DE TOBILLO AP LATERAL Y ROTACION INTERNA izquierdo
24/01/17 RADIOGRAFIA DE PIE AP Y LATERAL izquierdo ap lateral y oblicua
24/01/17 RADIOGRAFIA DE COLUMNA TORACICA ap lateral
24/01/17 TOMOGRAFIA AXIAL COMPUTADA DE CRANEO SIMPLE
24/01/17 Dipirona Amp 2 gr INTRAVENOSA AHORA 2
24/01/17 DEXAMETASONA 8MG 8 mg INTRAVENOSA AHORA 1
24/01/17 TRAMADOL CLORHIDRATO AMPOLLAS 50 MG / 1 ML CAJA POR 10 AMPOLLAS 50 mg SUBCUTANÉA AHORA 1
24/01/17 CLORURO DE SODIO- SOLUCION SALINA 0.9% BOLSA X 100ML 200 cc INTRAVENOSA AHORA 2
25/01/17 Dipirona Amp 2 gr INTRAVENOSA Cada 8 Horas por 1 Dia(s) 6
25/01/17 Ranitidina (clorhidrato) Amp 50 mg INTRAVENOSA Cada 12 Horas por 1 Dia(s) 2
25/01/17 CLORURO DE SODIO - SOLUCION SALINA 0.9% BOLSA X 1000 CC 1000 cc INTRAVENOSA Cada 24 Horas por 1 Dia(s) 1
25/01/17 HEMOGRAMA IV [HEMOGLOBINA, HEMATOCRITO, RECUENTO DE ERITROCITOS, INDICES ERITROCITARIOS, LEUCOGRAMA, RECUENTO DE PLAQUETAS, INDICES PLAQUETARIOS Y MORFOLO
25/01/17 TIEMPO DE PROTROMBINA [PT]
25/01/17 TIEMPO DE TROMBOPLASTINA PARCIAL [PTT]
NO

RADIOGRAFIA, ANALGESIA , TAC DE CRANEO

Cambio en el estado del paciente

BUEN ESTADO GENERAL ,AFEBRIL, CON DOLOR CONTROLADO

- El Dia a las :

Resultados de Procedimientos Diagnosticos

LUXACION ACROMIOCLAVICULAR

Justificacion de indicaciones terapeuticas

DESCARTAR FRACTURAS

Plan de manejo ambulatorio

PACIENTE VALORADO POR PARTE DE NEUROCIRUGIA CON IMAGENES SOLICITADAS SIN EVIDENCIA DE COMPROMISO NEUROLÓGICO

AL MOMENTO PACIENTE EN BUENAS CONDICIONES GENERALES, ASINTOMÁTICO SIN CAMBIOS NEUROLÓGICOS POR LO CUAL SE DECIDE DAR LA SALIDA
SE DA FORMULA MEDICA CON ANTINFLAMATORIOS, ANALGESICOS. INCAPACIDAD MEDICA POR 30 DIAS. SE ENTREGA BOLETA DE CIRUGIA PARA PROGRAMACION AMBULATORIA DE LUXACION ACROMIOCLAVICULAR .

Diagnóstico de Egreso

TCE MODERADO
TRAUMA EN HOMBRO DERECHO
A. LUXACION ACROMIOCLAVICULAR GRADO III
TRAUMA EN TORAX ANTERIOR
TRAUMA EN TOBILLO IZQUIERDO
TRAUMA EN PIE IZQUIERDO

V899 PERSONA LESIONADA EN ACCIDENTE DE VEHICULO NO ESPECIFICADO
S431 LUXACION DE LA ARTICULACION ACROMIOCLAVICULAR

Epicrisis

No. Caso: 72484

Datos de Identificación del Paciente

1er Apellido MAYORGA 2do Apellido TEJADA 1er Nombre BRAYAN 2do Nombre Documento Identidad CC - 1144146667

Sexo: M Fecha Nacimiento: 25/01/1991 Edad: 25 Años

Datos de la Atención

Fecha Ingreso: 24/01/2017 - 22:20 Fecha de Egreso: 25/01/2017 - 22:25

Servicio al que Ingreso: PRIORITARIA Servicio Egreso: HOSPITALIZACION

Descripción

Motivo de Consulta: ACCIDENTE DE TRANSITO

Enfermedad Actual

PACIENTE QUIEN REFIERE SUFRIÓ ACCIDENTE DE TRANSITO CON TRAUMA CRANEOENCEFALICO MODERADO CON AMNESIA DEL EVENTO. ADEMAS DE TRAUMA EN HOMBRO DERECHO. TRAUMA EN TORAX ANTERIOR SIN DISNEA. TRAUMA EN TOBILLO IZQUIERDO. TRAUMA EN PTO IZQUIERDO. TRAUMA EN COLUMNA TORACICA CON POSTERIOR DOLOR EVA 10/10 , EDEMA, LIMITACION AL MOVIMIENTO , LIMITACION EN ARCOS DE MOVILIDAD ARTICULAR NO TRAUMA DE ABDOMEN , NO TRAUMA DE TORAX , PACIENTE AL MOMENTO SIN DISNEA, ALGICO , UBICADO EN TIEMPO , LUGAR Y PERSONA , EN ACEPTABLES CONDICIONES GENERALES

Antecedentes

DIABETES : NIEGA, OBESIDAD : NIEGA, HIPERTENSION ARTERIA : NIEGA, COLAGENESIS : NIEGA, TABAQUISMO : NIEGA, CARDIOPATÍA : NIEGA, ASMA : NIEGA, RENAL CRÓNICO : NIEGA, IVU : NIEGA, ENFERMEDADES INMUNOLÓGICAS : NIEGA, EPOC : NIEGA, ALERGICOS : NIEGA ALERGIA A MEDICAMENTOS, ALIMENTOS, U OTRAS SUSTANCIAS .

OTROS : PATOLOGICOS : NIEGA QUIRURGICOS: NIEGA FARMACOLOGICOS: NIEGA TRAUMATOLOGICOS: NIEGA TOXICOS: NIEGA FAMILIARES : NIEGA FUR: NO APLICA

...M :

Revision por Sistemas

CABEZA, CARA, ORGANOS SENTIDOS : CEFALEA CUELLO : NIEGA SINTOMATOLOGIA TORAX : TRAUMA EN TORAX ANTERIOR SIN DISNEA ABDOMEN : NIEGA SINTOMATOLOGIA GENITOURINARIO : NIEGA SINTOMATOLOGIA PELVIS : NIEGA SINTOMATOLOGIA DORSO Y EXTREMIDADES : TRAUMA EN HOMBRO DERECHO: DOLOR TRAUMA EN TOBILLO IZQUIERDO: DOLOR TRAUMA EN PIE IZQUIERDO : DOLOR S.N.C. : TRAUMA EN COLUMNA TORACICA: DOLOR

Hallazgos del Examen Físico

FC: 68 FR: 18 P.A.: 120/70 Temp: 36.2 ASPECTO GENERAL DEL PACIENTE : BUEN ESTADO GENERAL, AFEBRIL, SIN DISNEA,HEMODINAMICAMENTE ESTABLE, SIN SIRS, NO LUCE SEPTICO, ORIENTADO, ALERTA, ALGICO CABEZA, CARA, ORGANOS SENTIDOS : SIN ALTERACION APARENTE CUELLO : SIN ALTERACION APARENTE TORAX : TRAUMA EN COLUMNA TORACICA: DOLOR A LA PALPACION A NIVEL DE COLUMNA TORACICA , CON SENSACION A LA PALPACION A NIVEL DE MUSCULO PARAVERTEBRAL BILATERAL TRAUMA EN TORAX ANTERIOR: DOLOR A LA PALPACION A NIVEL DE REJA COSTAL IZQUIERDA, RSCSRs SIN SOPLOS, CSPs SIN RUIDOS SOBREGREGADOS, SIN DISNEA ABDOMEN : SIN ALTERACION APARENTE

Epicrisis

No. Caso: 72484

Epicrisis Paciente: CC 1144146667 BRAYAN MAYORGA TEJADA

GENITOURINARIO : SIN ALTERACION APARENTE
PELVIS : SIN ALTERACION APARENTE
DORSO Y EXTREMIDADES : TRAUMA EN HOMBRO DERECHO: DOLOR , EDEMA, ARCOS DE MOVILIDAD LIMITADOS
TRAUMA EN TOBILLO IZQUIERDO: DOLOR, EDEMA, ARCOS DE MOVILIDAD LIMITADOS
TRAUMA EN PIE IZQUIERDO : DOLOR, EDEMA, ARCOS DE MOVILIDAD LIMITADOS
S.N.C. : SIN ALTERACION APARENTE

Diagnóstico de Ingreso

S400 CONTUSION DEL HOMBRO Y DEL BRAZO
S099 TRAUMATISMO DE LA CABEZA, NO ESPECIFICADO
TCE MODERADO
TRAUMA EN TORAX ANTERIOR
TRAUMA EN COLUMNA TORACICA
TRAUMA EN HOMBRO DERECHO
TRAUMA EN TOBILLO IZQUIERD
TRAUMA EN PIE IZQUIERDO

Conducta

24/01/17 RADIOGRAFIA DE HOMBRO derecho ap lateral
24/01/17 RADIOGRAFIA DE TORAX (P.A.ó A.P.y LATERAL, DECUBITO LATERAL, OBLICUAS ó LATERAL CON BARIO) ap y lateral
24/01/17 RADIOGRAFIA DE TOBILLO AP LATERAL Y ROTACION INTERNA izquierdo
24/01/17 RADIOGRAFIA DE PIE AP Y LATERAL izquierdo ap lateral y oblicua
24/01/17 RADIOGRAFIA DE COLUMNA TORACICA ap lateral
24/01/17 TOMOGRAFIA AXIAL COMPUTADA DE CRANEO SIMPLE
24/01/17 Dipirona Amp 2 gr INTRAVENOSA AHORA 2
24/01/17 DEXAMETASONA 8MG 8 mg INTRAVENOSA AHORA 1
24/01/17 TRAMADOL CLORHIDRATO AMPOLLAS 50 MG / 1 ML CAJA POR 10 AMPOLLAS 50 mg SUBCUTANÉA AHORA 1
24/01/17 CLORURO DE SODIO- SOLUCION SALINA 0.9% BOLSA X 100ML 200 cc INTRAVENOSA AHORA 2
25/01/17 Dipirona Amp 2 gr INTRAVENOSA Cada 8 Horas por 1 Dia(s) 6
25/01/17 Ranitidina (clorhidrato) Amp 50 mg INTRAVENOSA Cada 12 Horas por 1 Dia(s) 2
25/01/17 CLORURO DE SODIO - SOLUCION SALINA 0.9% BOLSA X 1000 CC 1000 cc INTRAVENOSA Cada 24 Horas por 1 Dia(s) 1
25/01/17 HEMOGRAMA IV [HEMOGLOBINA, HEMATOCRITO, RECUENTO DE ERITROCITOS,INDICES ERITROCITARIOS,LEUCOGRAMA,RECUENTO DE PLAQUETAS,INDICES PLAQUETARIOS Y MORFOLO
25/01/17 TIEMPO DE PROTROMBINA [PT]
25/01/17 TIEMPO DE TROMBOPLASTINA PARCIAL [PTT]
25/01/17 MELOXICAM 7.5 mg ORAL Cada 12 Horas por 7 Dia(s) 14
25/01/17 ACETAMINOFEN + CODEINA 500/30 MG 500 mg ORAL Cada 8 Horas por 8 Dia(s) 24
NO

ADIOGRAFIA, ANALGESIA , TAC DE CRANEO

Cambio en el estado del paciente

BUEN ESTADO GENERAL ,AFEBRIL, CON DOLOR CONTROLADO

- El Dia 25/01/2017 a las : 00:51

PACIENTE QUIEN REFIERE SUFRIO ACCIDENTE DE TRANSITO CON TRAUMA CRANEOENCEFALICO MODERADO CON AMNESIA DEL EVENTO. ADEMAS DE TRAUMA EN HOMBRO DERECHO. TRAUMA EN TORAX ANTERIOR SIN DISNEA. TRAUMA EN TOBILLO IZQUIERDO. TRAUMA EN PIE IZQUIERDO. TRAUMA EN COLUMNA TORACICA CON POSTERIOR DOLOR EVA 10/10 , EDEMA, LIMITACION AL MOVIMIENTO , LIMITACION EN ARCOS DE MOVILIDAD ARTICULAR
NIEGA TCE, NO TRAUMA DE ABDOMEN , NO TRAUMA DE TORAX , PACIENTE AL MOMENTO SIN DISNEA, ALGICO , UBICADO EN TIEMPO , LUGAR Y PERSONA , EN ACEPTABLES CONDICIONES GENERALES

EX FISICO: TA: 132/70 MMHG FR: 18 X MIN FC: 78 X MIN
EXTREMIDADES: TRAUMA EN HOMBRO DERECHO: DOLOR , EDEMA, ARCOS DE MOVILIDAD LIMITADOS
TRAUMA EN TOBILLO IZQUIERDO: DOLOR, EDEMA, ARCOS DE MOVILIDAD LIMITADOS
TRAUMA EN PIE IZQUIERDO : DOLOR, EDEMA, ARCOS DE MOVILIDAD LIMITADOS
TRAUMA EN COLUMNA TORACICA: DOLOR A LA PALPACION A NIVEL DE COLUMNA TORACICA , CON SENSACION A LA PALPACION A NIVEL DE MUSCULO PARAVERTEBRAL BILATERAL
TRAUMA EN TORAX ANTERIOR: DOLOR A LA PALPACION A NIVEL DE REJA COSTAL IZQUIERDA, RSCSRs SIN SOPLOS, CSPS SIN RUIDOS SOBREAGREGADOS, SIN DISNEA

RADIOGRAFIA DE HOMBRO DERECHO: SE OBSERVA LUXACION ACROMIOCLAVICULAR GRADO III
RADIOGRAFIA DE TOBILLO IZQUIERDO, PIE IZQUIERDO: SIN TRAZOS DE FRACTURAS NI LUXACIONES
RADIOGRAFIA DE COLUMNA TORACICA: SIN EVIDENCIA DE TRAZO DE FRACTURA

Epicrisis

No. Caso: 72484

Epicrisis Paciente: CC 1144146667 BRAYAN MAYORGA TEJADA

RADIOGRAFIA DE TORAX: SIN TRAZOS DE FRACTURA , NI HEMONEUMOTORAX

PLAN: INMOVILIZACION CON CABESTRILLO PARA MANEJO DE LA LESION , POSTERIOR HOSPITALIZACION PARA VALORACION POR TRAUMATOLOGIA

- El Dia 25/01/2017 a las : 04:31

*****INGRESO A HOSPITALIZACIÓN*****

PACIENTE QUIEN INGRESA AL SERVICIO DE HOSPITALIZACION PROCEDENTE DEL SERVICIO DE PRIORITARIA, REFIERE LEVE DOLOR EN SITIO DE LESION, NO DIFICULTAD RESPIRATORIA, HEMODINAMICAMENTE ESTABLE.

ANTECEDENTES

PATOLOGICOS NO REFIERE

ALERGICOS NO REFIERE

TOXICOS NO REFIERE

FAMILIARES NO REFIERE

QUIRURGICOS NO REFIERE

TRAUMATICOS PREVIOS NO REFIERE

N. A ANTECEDENTE ALERGICO A MEDICAMENTOS, ANIMALES, ALIMENTOS U OTRA SUSTANCIA

EXAMEN FISICO

PACIENTE EN CAMA, ESTABLE HIDRATADO ACTIVO RESPONDE AL LLAMADO.

TA: 130/80 MMHG FR: 18 X MIN T: 36,5 ESCALA DE GLASGOW 15/15

CABEZA: NORMOCEFALO

ORL: PUPILAS ISOCORICAS NORMOREACTIVAS, ESCLERAS ANICTERICAS, CONJUNTIVAS ROSADAS, MUCOSAS HUMEDAS.

CUELLO MOVIL NO MASAS NO ADENOPATIAS

TORAX: SIMETRICO NO TIRAJES NO ESTIGMAS DE LESION

CP: RUIDOS CARDIACOS RITMICOS DE BUENA INTENSIDAD, NO SOPLOS, CAMPOS PULMONARES LIMPIOS NO RUIDOS SOBREAGREGADOS, MV POSITIVO.

ABDOMEN: BLANDO, DEPRESIBLE, NO MASAS, NO MEGALIAS, NO DEFENDIDO, NO DISTENDIDO, NO PALPO MASAS NI VISCEROMEGALIAS NO SIGNOS DE IRRITACION PERITONEAL. PERISTALTISMO PRESENTE.

EXTREMIDADES: SE OBSERVA INMOVILIZADOR A NIVEL DE HOMBRO DERECHO CABESTRILLO, ARCOS DE MOVILIDAD LIMITADOS POR DOLOR, EDEMA DE TEJIDOS, PULSOS DISTALES POSITIVOS, LLENADO CAPILAR < 3 SEGUNDOS, NO FRIALDAD

SNC: GLASGOW 15/15, NO DEFICIT SENSITIVO NI MOTOR

ANALISIS Y PLAN: PACIENTE HEMODINAMICAMENTE ESTABLE, NO SIRS, CON DIAGNOSTICOS ANOTADOS SE DECIDE HOSPITALIZAR PARA MANEJO DEL DOLOR, MANEJO DE TEJIDOS BLANDOS, VALORACION POR TRAUMATOLOGIA Y VALORACION POR NEUROCIRUGIA CON TAC DE CRANEO SIMPLE

- El Dia 25/01/2017 a las : 06:00

ENCUENTRO PACIENTE EN CAMA EN EL MOMENTO TRANQUILO, ALERTA, ORIENTADO EN SUS TRES ESFERAS MENTALES, SIN SIGNOS DE DIFICULTAD RESPIRATORIA, SIN SIGNOS DE SIRS ACTIVO, HEMODINAMICAMENTE ESTABLE, TOLERANDO LA VO, SE OBSERVA MIEMBRO SUPERIOR DERECHO A NIVEL DEL HOMBRO INMOVILIZADO CON CABESTRILLO DOLOR A LA PALPACION Y A LA MOVILIZACION ACTIVA Y PASIVA, DISMINUCION DE LOS ARCOS DE MOVILIDAD POR DOLOR EDEMA DE TEJIDOS BLANDOS NO HAY ALTERACION NEUROVASCULAR LLENADO CAPILAR MENOR A 2 SEGUNDOS, GLASGOW 15/15.

SE VALORA PACIENTE CON DX ANOTADOS, LA CUAL REFIERE HABER PASADO UNA BUENA NOCHE, PACIENTE EN EL MOMENTO ESTABLE ALERTA CONCIENTE CON ADECUADA EVOLUCION DEL DOLOR, SE REvisa RX DE HOMBRO DERECHO SE OBSERVA UNA LUXACION ACROMIOCLAVICULAR GRADO III INESTABLE DE MANEJO QX PACIENTE CON EDEMA DE TEJIDOS BLANDOS POR LO QUE DECIDO DAR SALIDA Y CITAR AL PACIENTE EN EL 28 DE ENERO AMBULATORIO A REDUCCION ABIERTA + OTS CON PLACA GANCHO PARA MEJORAR LA FUNCIONALIDAD DE LA EXTREMIDAD Y AYUDAR A LA CONSOLIDACION Y FORMACION DEL CALLO OSEO RECUPERACION PRECOZ, SE LE EXPLICA AL PACIENTE LOS RIESGO DE LA CIRUGIA COMO ES SANGRADO E INFECCION, PACIENTE ENTIENDE LO EXPLICADO ACEPTA EL PROCEDIMIENTO.

- El Dia 25/01/2017 a las : 07:20

SUBJETIVO: PACIENTE REFIERE SENTIRSE EN BUENAS CONDICIONES GENERALES, MANIFIESTA MEJORIA DEL DOLOR, REFIERE HABER PASADO BUENA NOCHE.

OBJETIVO: ENCUENTRO PACIENTE EN CAMA, EN EL MOMENTO HEMODINAMICAMENTE ESTABLE, ALERTA, CONCIENTE, ORIENTADO EN SUS 3 ESFERAS MENTALES, NO SIGNOS DE DIFICULTAD RESPIRATORIA, NO SIGNOS DE DOLOR TORACICO, AFEBRIL, HIDRATADO, SIN SIGNOS DE RESPUESTA INFLAMATORIA SISTEMICA.

SIGNOS VITALES:

TA 120/75, FC: 72 LAT/ MIN, FR: 15 RESP/ MIN, T: 37º, SpO2: 98%, ESCALA DE GLASGOW 15/15

Epicrisis

No. Caso: 72484

Epicrisis Paciente: CC 1144146667 BRAYAN MAYORGA TEJADA

CABEZA: NORMOCEFALA
ORL: FARINGE HIPEREMICA, NO PLACAS, NO ERITEMA
CUELLO: MOVIL NO MASAS NO ADENOPATIAS
TORAX : SIMETRICO, NO RETRACCIONES, NO ESTIGMAS DE LESION.
CP: RUIDOS CARDIACOS RITMICOS DE BUENA INTENSIDAD, NO SOPLOS, NO GALOPES, CAMPOS PULMONARES LIMPIOS, NO RUIDOS SOBREGREGADOS, NO PATRON BRONCOOBSTRUCTIVO, MURMULLO VESICULAR PRESENTE.
ABDOMEN: BLANDO, DEPRESIBLE, NO DEFENDIDO, NO DISTENDIDO, NO MASAS NI VISCEROMEGALIAS, NO SIGNOS DE IRRITACION PERITONEAL. PERISTALTISMO PRESENTE.
EXTREMIDADES: SIMETRICOS, PULSOS DISTALES POSITIVOS, LLENADO CAPILAR < 3 SEGUNDOS, NO FRIALDAD, INMOVILIZACION
HOMBRO DERECHO, DOLOR Y DEFORMIDAD EN REGION DISTAL CLAVICULAR
SNC: SIN DEFICIT NEUROLOGICO, MOTOR NI SENSITIVO, GLASGOW 15/15

PARACLINICOS.
LEU: 12480 LIN: 115 NEU: 88% PLT: 411000 HG: 14 HCTO: 39,8
PT: 12,4 INR: 0,99 PTT: 23,3

ANALISIS/ PLAN: HEMOGRAMA Y TIEMPOS DE COAGULACION EN PARAMETROS DE NORMALIDAD, PACIENTE EN EL MOMENTO F. DINAMICAMENTE ESTABLE, ALERTA, CONCIENTE, VALORADO POR ORTOPEDISTA DE TURNO DR. LLAMAS QUIEN EN RADIOGRAFIA DE HOMBRO EVIDENCIA LUXACION ACROMIOCLAVICULA GRADO III INESTABLE DE TRATAMIENTO QUIRURGICO, PACIENTE EN EL MOMENTO CON EDEMA DE TEJIDOS BLANDOS QUE CONTRAINDICA REDUCCION ABIERTA EN EL MOMENTO PARA LO CUAL SOLICITA MATERIAL QUIRURGICO PLACA GANCHO PROGRAMANDO AMBULATORIO SI LOS TEJIDOS LO PERMITEN PARA EL DIA 27/01/2017 LO CUAL SE EXPLICA ATENTAMENTE, PENDIENTE VALORACION NEUROCIRUGIA , SIGNOS DE ALARMA + RECOMENDACIONES GENERALES.

- El Dia **25/01/2017** a las : 18:50
PACIENTE POLITRAUMATIZADO EN ACCIDENTE DE TRANSITO CON CEFALEA Y MAREO INICIAL. AMNESIA LACUNAR DEL EVENTO AL EXAMEN ALERTA ORIENTADO GLASGOW 15/15 SIN DEFICIT NEUROLOGICO FOCAL
MEOS NORMALES PUILAS ISOMETRICAS ISOCORICAS DE 2MM
TAC DE CEREBRO DENTRO DE LIMITES NORMALES SIN EIDENCIA DE LESION TRAUMATICA EN PARENQUIMA NI BOVEDA CRANEANA SE INDICA SALIDA CON RECOMENDACIONES DE RECONSULTAR CON SX DE ALARMA

- El Dia **25/01/2017** a las : 21:55
PACIENTE VALORADO POR PARTE DE NEUROCIRUGIA CON IMAGENES SOLICITADAS SIN EVIDENCIA DE COMPROMISO NEUROLOGICO

AL MOMENTO PACIENTE EN BUENAS CONDICIONES GENERALES, ASINTOMATICO SIN CAMBIOS NEUROLOGICOS POR LO CUAL SE DECIDE DAR LA SALIDA
SE DA FORMULA MEDICA CON ANTINFLAMATORIOS, ANALGESICOS. INCAPACIDAD MEDICA POR 30 DIAS. SE ENTREGA BOLETA DE CIRUGIA PARA PROGRAMACION AMBULATORIA DE LUXACION ACROMIOCLAVICULAR .

Resultados de Procedimientos Diagnosticos
LUXACION ACROMIOCLAVICULAR

Justificacion de indicaciones terapeuticas
DESCARTAR FRACTURAS

Plan de manejo ambulatorio
PACIENTE VALORADO POR PARTE DE NEUROCIRUGIA CON IMAGENES SOLICITADAS SIN EVIDENCIA DE COMPROMISO NEUROLOGICO

AL MOMENTO PACIENTE EN BUENAS CONDICIONES GENERALES, ASINTOMATICO SIN CAMBIOS NEUROLOGICOS POR LO CUAL SE DECIDE DAR LA SALIDA
SE DA FORMULA MEDICA CON ANTINFLAMATORIOS, ANALGESICOS. INCAPACIDAD MEDICA POR 30 DIAS. SE ENTREGA BOLETA DE CIRUGIA PARA PROGRAMACION AMBULATORIA DE LUXACION ACROMIOCLAVICULAR .

Diagnóstico de Egreso
TCE MODERADO
TRAUMA EN HOMBRO DERECHO
A. LUXACION ACROMIOCLAVICULAR GRADO III
TRAUMA EN TORAX ANTERIOR
TRAUMA EN TOBILLO IZQUIERDO
TRAUMA EN PIE IZQUIERDO
M799 TRASTORNO DE LOS TEJIDOS BLANDOS, NO ESPECIFICADO
S431 LUXACION DE LA ARTICULACION ACROMIOCLAVICULAR



Nit. 900631361 6 Valle Salud NORTE
EVOLUCIÓN MÉDICA

Caso: 72484

PACIENTE: 1144146667 - BRAYAN MAYORGA TEJADA

Consecutivo: 111259-1

No. de Caso: 72484	Nombre del Paciente BRAYAN MAYORGA TEJADA	Edad 26 AÑOS	Sexo MASCULINO	Identificación 1144146667
Servicio: PRIORITARIA				

Fecha y Hora

05/01/17 - 00:51

DIAGNOSTICOS

TCE MODERADO
TRAUMA EN HOMBRO DERECHO
A. LUXACION ACROMIOCLAVICULAR GRADO III
TRAUMA EN TORAX ANTERIOR
TRAUMA EN TOBILLO IZQUIERDO
TRAUMA EN PIE IZQUIERDO

NOTA DE LA EVOLUCION MEDICA

PACIENTE QUIEN REFIERE SUFRIO ACCIDENTE DE TRANSITO CON TRAUMA CRANEOENCEFALICO MODERADO CON AMNESIA DEL EVENTO. ADEMAS DE TRAUMA EN HOMBRO DERECHO. TRAUMA EN TORAX ANTERIOR SIN DISNEA. TRAUMA EN TOBILLO IZQUIERDO. TRAUMA EN PIE IZQUIERDO. TRAUMA EN COLUMNA TORACICA CON POSTERIOR DOLOR EVA 10/10 , EDEMA, LIMITACION AL MOVIMIENTO , LIMITACION EN ARCOS DE MOVILIDAD ARTICULAR NIEGA TCE, NO TRAUMA DE ABDOMEN , NO TRAUMA DE TORAX , PACIENTE AL MOMENTO SIN DISNEA, ALGICO , UBICADO EN TIEMPO , LUGAR Y PERSONA , EN ACEPTABLES CONDICIONES GENERALES

EX FISICO: TA: 132/70 MMHG FR: 18 X MIN FC: 78 X MIN
EXTREMIDADES: TRAUMA EN HOMBRO DERECHO: DOLOR , EDEMA, ARCOS DE MOVILIDAD LIMITADOS
TRAUMA EN TOBILLO IZQUIERDO: DOLOR, EDEMA, ARCOS DE MOVILIDAD LIMITADOS
TRAUMA EN PIE IZQUIERDO : DOLOR, EDEMA, ARCOS DE MOVILIDAD LIMITADOS
TRAUMA EN COLUMNA TORACICA: DOLOR A LA PALPACION A NIVEL DE COLUMNA TORACICA , CON SENSACION A LA PALPACION A NIVEL DE MUSCULO PARAVERTEBRAL BILATERAL
TRAUMA EN TORAX ANTERIOR: DOLOR A LA PALPACION A NIVEL DE REJA COSTAL IZQUIERDA, RSCSRs SIN SOPLOS, CSPS SIN RUIDOS SOBREAGREGADOS, SIN DISNEA

RADIOGRAFIA DE HOMBRO DERECHO: SE OBSERVA LUXACION ACROMIOCLAVICULAR GRADO III
RADIOGRAFIA DE TOBILLO IZQUIERDO, PIE IZQUIERDO: SIN TRAZOS DE FRACTURAS NI LUXACIONES
RADIOGRAFIA DE COLUMNA TORACICA: SIN EVIDENCIA DE TRAZO DE FRACTURA
RADIOGRAFIA DE TORAX: SIN TRAZOS DE FRACTURA , NI HEMONEUMOTORAX

PLAN: INMOVILIZACION CON CABESTRILLO PARA MANEJO DE LA LESION , POSTERIOR HOSPITALIZACION PARA VALORACION POR TRAUMATOLOGIA

Dr. WILSON LLAMAS PEDROZA
Reg.M. 132208 Esp. ORTOPEDIA Y
TRAUMATOLOGIA
Esp.



Nit. 900631361 6 Valle Salud NORTE
EVOLUCIÓN MÉDICA

Caso: 72484

PACIENTE: 1144146667 - BRAYAN MAYORGA TEJADA

Consecutivo: 111283-2

No. de Caso: 72484	Nombre del Paciente BRAYAN MAYORGA TEJADA	Edad 26 AÑOS	Sexo MASCULINO	Identificación 1144146667
Servicio: HOSPITALIZACION				

Fecha y Hora

25/01/17 - 04:31

DIAGNOSTICOS

TCE MODERADO
TRAUMA EN HOMBRO DERECHO
A. LUXACION ACROMIOCLAVICULAR GRADO III
TRAUMA EN TORAX ANTERIOR
TRAUMA EN TOBILLO IZQUIERDO
TRAUMA EN PIE IZQUIERDO

NOTA DE LA EVOLUCION MEDICA

*****INGRESO A HOSPITALIZACIÓN*****

PACIENTE QUIEN INGRESA AL SERVICIO DE HOSPITALIZACION PROCEDENTE DEL SERVICIO DE PRIORITARIA, REFIERE LEVE DOLOR EN SITIO DE LESION, NO DIFICULTAD RESPIRATORIA, HEMODINAMICAMENTE ESTABLE.

ANTECEDENTES

PATOLOGICOS NO REFIERE
ALERGICOS NO REFIERE
TOXICOS NO REFIERE
FAMILIARES NO REFIERE
QUIRURGICOS NO REFIERE
TRAUMATICOS PREVIOS NO REFIERE
NIEGA ANTECEDENTE ALERGICO A MEDICAMENTOS, ANIMALES, ALIMENTOS U OTRA SUSTANCIA

EXAMEN FISICO

PACIENTE EN CAMA, ESTABLE HIDRATADO ACTIVO RESPONDE AL LLAMADO.
TA: 130/80 MMHG FR: 18 X MIN T: 36,5 ESCALA DE GLASGOW 15/15
CABEZA: NORMOCEFALO
OJOS: PUPILAS ISOCORICAS NORMOREACTIVAS, ESCLERAS ANICTERICAS, CONJUNTIVAS ROSADAS, MUCOSAS HUMEDAS.
CUELLO MOVIL NO MASAS NO ADENOPATIAS
TORAX: SIMETRICO NO TIRAJES NO ESTIGMAS DE LESION
CP: RUIDOS CARDIACOS RITMICOS DE BUENA INTENSIDAD, NO SOPLOS, CAMPOS PULMONARES LIMPIOS NO RUIDOS SOBREGREGADOS, MV POSITIVO.
ABDOMEN: BLANDO, DEPRESIBLE, NO MASAS, NO MEGALIAS, NO DEFENDIDO, NO DISTENDIDO, NO PALPO MASAS NI VISCEROMEGALIAS NO SIGNOS DE IRRITACION PERITONEAL. PERISTALTISMO PRESENTE.
EXTREMIDADES: SE OBSERVA INMOVILIZADOR A NIVEL DE HOMBRO DERECHO CABESTRILLO, ARCOS DE MOVILIDAD LIMITADOS POR DOLOR, EDEMA DE TEJIDOS, PULSOS DISTALES POSITIVOS, LLENADO CAPILAR < 3 SEGUNDOS, NO FRIALDAD
SNC: GLASGOW 15/15, NO DEFICIT SENSITIVO NI MOTOR

ANALISIS Y PLAN: PACIENTE HEMODINAMICAMENTE ESTABLE, NO SIRS, CON DIAGNOSTICOS ANOTADOS SE DECIDE HOSPITALIZAR PARA MANEJO DEL DOLOR, MANEJO DE TEJIDOS BLANDOS, VALORACION POR TRAUMATOLOGIA Y VALORACION POR NEUROCIRUGIA CON TAC DE CRANEO SIMPLE



Nit. 900631361 6 Valle Salud NORTE
EVOLUCIÓN MÉDICA

Caso: 72484

PACIENTE: 1144146667 - BRAYAN MAYORGA TEJADA

Consecutivo: 111283-6

No. de Caso: 72484	Nombre del Paciente BRAYAN MAYORGA TEJADA	Edad 26 AÑOS	Sexo MASCULINO	Identificación 1144146667
Servicio: HOSPITALIZACION				

Fecha y Hora
25/01/17 - 06:00

DIAGNOSTICOS
1. LUXACION ACROMIOCLAVICULAR DERECHO GRADO III

NOTA DE LA EVOLUCION MEDICA

ENCUENTRO PACIENTE EN CAMA EN EL MOMENTO TRANQUILO, ALERTA, ORIENTADO EN SUS TRES ESFERAS MENTALES, SIN SIGNOS DE DIFICULTAD RESPIRATORIA, SIN SIGNOS DE SIRS ACTIVO, HEMODINAMICAMENTE ESTABLE, TOLERANDO LA VO, SE OBSERVA MIEMBRO SUPERIOR DERECHO A NIVEL DEL HOMBRO INMOVILIZADO CON CINESTRILLO DOLOR A LA PALPACION Y A LA MOVILIZACION ACTIVA Y PASIVA, DISMINUCION DE LOS ARCOS DE MOVILIDAD POR DOLOR EDEMA DE TEJIDOS BLANDOS NO HAY ALTERACION NEUROVASCULAR LLENADO CAPIALR MENOR A 2 SEGUNDOS, GLASGOW 15/15.

SE VALORA PACIENTE CON DX ANOTADOS, LA CUAL REFIERE HABER PASADO UNA BUENA NOCHE, PACIENTE EN EL MOMENTO ESTABLE ALERTA CONCIENTE CON ADECUADA EVOLUCION DEL DOLOR, SE REVISA RX DE HOMBRO DERECHO SE OSBERVA UNA LUXACION ACROMIOCLAVICULAR GRADO III INESTABLE DE MANEJO QX PACIENTE CON EDEMA DE TEJIDOS BLANDOS POR LO QUE DECIDO DAR SALIDA Y CITAR AL PACIENTE EN EL 28 DE ENERO AMBULATORIO A REDUCCION ABIERTA + OTS CON PLACA GANCHO PARA MEJORAR LA FUNCIONALIDAD DE LA EXTREMIDAD Y AYUDAR A LA CONSOLIDACION Y FORMACION DEL CALLO OSEO RECUPERACION PRECOZ, SE LE EXPLICA AL PACIENTE LOS RIESGO DE LA CIRUGIA COMO ES SANGRADO E INFECCION, PACIENTE ENTIENDE LO EXPLICADO ACEPTA EL PROCEDIMIENTO.

Dr. WILSON LLAMAS PEDROZA
Reg.M. 132208 Esp. ORTOPEDIA Y
TRAUMATOLOGIA
Esp.



Nit. 900631361 6 Valle Salud NORTE
EVOLUCIÓN MÉDICA

Caso: 72484

PACIENTE: 1144146667 - BRAYAN MAYORGA TEJADA

Consecutivo: 111283-7

No. de Caso: 72484	Nombre del Paciente BRAYAN MAYORGA TEJADA	Edad 26 AÑOS	Sexo MASCULINO	Identificación 1144146667
Servicio: HOSPITALIZACION				

Fecha y Hora

25/01/17 - 07:20

DIAGNOSTICOS

TCE MODERADO
TRAUMA EN HOMBRO DERECHO
A. LUXACION ACROMIOCLAVICULAR GRADO III
TRAUMA EN TORAX ANTERIOR
TRAUMA EN TOBILLO IZQUIERDO
TRAUMA EN PIE IZQUIERDO

NOTA DE LA EVOLUCION MEDICA

SUBJETIVO: PACIENTE REFIERE SENTIRSE EN BUENAS CONDICIONES GENERALES, MANIFIESTA MEJORIA DEL DOLOR, REFIERE HABER PASADO BUENA NOCHE.

OBJETIVO: ENCUENTRO PACIENTE EN CAMA, EN EL MOMENTO HEMODINAMICAMENTE ESTABLE, ALERTA, CONCIENTE, ORIENTADO EN SUS 3 ESFERAS MENTALES, NO SIGNOS DE DIFICULTAD RESPIRATORIA, NO SIGNOS DE DOLOR TORACICO, AFEBRIL, HIDRATADO, SIN SIGNOS DE RESPUESTA INFLAMATORIA SISTEMICA.

SIGNOS VITALES:

TA 120/75, FC: 72 LAT/ MIN, FR: 15 RESP/ MIN, T: 37°, SpO2: 98%, ESCALA DE GLASGOW 15/15

CABEZA: NORMOCEFALA

ORL: FARINGE HIPEREMICA, NO PLACAS, NO ERITEMA

CUELLO: MOVIL NO MASAS NO ADENOPATIAS

TORAX : SIMETRICO, NO RETRACCIONES, NO ESTIGMAS DE LESION.

CP: RUIDOS CARDIACOS RITMICOS DE BUENA INTENSIDAD, NO SOPLOS, NO GALOPES, CAMPOS PULMONARES LIMPIOS, NO RUIDOS SOBREGREGADOS, NO PATRON BRONCOOBSTRUCTIVO, MURMULLO VESICULAR PRESENTE.

ABDOMEN: BLANDO, DEPRESIBLE, NO DEFENDIDO, NO DISTENDIDO, NO MASAS NI VISCEROMEGALIAS, NO SIGNOS DE IRRITACION PERITONEAL. PERISTALTISMO PRESENTE.

EXTREMIDADES: SIMETRICOS, PULSOS DISTALES POSITIVOS, LLENADO CAPILAR < 3 SEGUNDOS, NO FRIALDAD, MOVILIZACION HOMBRO DERECHO, DOLOR Y DEFORMIDAD EN REGION DISTAL CLAVICULAR

SNC: SIN DEFICIT NEUROLOGICO, MOTOR NI SENSITIVO, GLASGOW 15/15

PARACLINICOS.

LEU: 12480 LIN: 115 NEU: 88% PLT: 411000 HG: 14 HCTO: 39,8

PT: 12,4 INR: 0,99 PTT: 23,3

ANALISIS/ PLAN: HEMOGRAMA Y TIEMPOS DE COAGULACION EN PARAMETROS DE NORMALIDAD, PACIENTE EN EL MOMENTO HEMODINAMICAMENTE ESTABLE, ALERTA, CONCIENTE, VALORADO POR ORTOPEDISTA DE TURNO DR. LLAMAS QUIEN EN RADIOGRAFIA DE HOMBRO EVIDENCIA LUXACION ACROMIOCLAVICULA GRADO III INESTABLE DE TRATAMIENTO QUIRURGICO, PACIENTE EN EL MOMENTO CON EDEMA DE TEJIDOS BLANDOS QUE CONTRAINDICA REDUCCION ABIERTA EN EL MOMENTO PARA LO CUAL SOLICITA MATERIAL QUIRURGICO PLACA GANCHO PROGRAMANDO AMBULATORIO SI LOS TEJIDOS LO PERMITEN PARA EL DIA 27/01/2017 LO CUAL SE EXPLICA ATENTAMENTE, PENDIENTE VALORACION NEUROCIRUGIA , SIGNOS DE ALARMA + RECOMENDACIONES GENERALES.



Nit. 900631361 6 Valle Salud NORTE
EVOLUCIÓN MÉDICA

Caso: 72484

PACIENTE: 1144146667 - BRAYAN MAYORGA TEJADA

Consecutivo: 111283-9

No. de Caso: 72484	Nombre del Paciente BRAYAN MAYORGA TEJADA	Edad 26 AÑOS	Sexo MASCULINO	Identificación 1144146667
Servicio: HOSPITALIZACION				

Fecha y Hora

25/01/17 - 18:50

DIAGNOSTICOS

TCE MODERADO

NOTA DE LA EVOLUCION MEDICA

PACIENTE POLITRAUMATIZADO EN ACCIDENTE DE TRANSITO CON CEFALEA Y MAREO INICIAL. AMNESIA LACUNAR DEL EVENTO

AL EXAMEN ALERTA ORIENTADO GLASGOW 15/15 SIN DEFCIT NEUROLOGICO FOCAL

OS NORMALES PUILAS ISOMETRICAS ISOCORICAS DE 2MM

TAC DE CEREBRO DENTRO DE LIMITES NORMALES SIN EIDENCIA DE LESION TRAUMATICA EN PARENQUIMA NI BOVEDA CRANEANA

SE INDICA SALIDA CON RECOMENDACIONES DE RECONSULTAR CON SX DE ALARMA

Dr. DUNIA PATRICIA QUIROGA ANGULO

Reg.M. Esp. NEUROCIRUGIA

Esp.



Nit. 900631361 6 Valle Salud NORTE
EVOLUCIÓN MÉDICA

Caso: 72484

PACIENTE: 1144146667 - BRAYAN MAYORGA TEJADA

Consecutivo: 111283-10

No. de Caso: 72484	Nombre del Paciente BRAYAN MAYORGA TEJADA	Edad 26 AÑOS	Sexo MASCULINO	Identificación 1144146667
Servicio: HOSPITALIZACION				

Fecha y Hora

25/01/17 - 21:55

DIAGNOSTICOS

TCE MODERADO
TRAUMA EN HOMBRO DERECHO
A. LUXACION ACROMIOCLAVICULAR GRADO III
TRAUMA EN TORAX ANTERIOR
TRAUMA EN TOBILLO IZQUIERDO
TRAUMA EN PIE IZQUIERDO

NOTA DE LA EVOLUCION MEDICA

PACIENTE VALORADO POR PARTE DE NEUROCIRUGIA CON IMAGENES SOLICITADAS SIN EVIDENCIA DE COMPROMISO NEUROLOGICO

AL MOMENTO PACIENTE EN BUENAS CONDICIONES GENERALES, ASINTOMATICO SIN CAMBIOS NEUROLOGICOS POR LO CUAL SE DECIDE DAR LA SALIDA
SE DA FORMULA MEDICA CON ANTINFLAMATORIOS, ANALGESICOS. INCAPACIDAD MEDICA POR 30 DIAS. SE ENTREGA BOLETA DE CIRUGIA PARA PROGRAMACION AMBULATORIA DE LUXACION ACROMIOCLAVICULAR .

Dr. JAVIER ANDRES MORENO RODRIGUEZ
Reg.M. 760305 Esp. MEDICINA GENERAL
Esp.



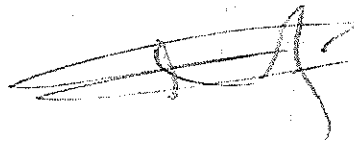

Dr. IVAN MAURICIO CHUNGA IBAÑEZ
Reg.M. 761894 Esp. MEDICINA GENERAL
Esp.


Dr. JAVIER ANDRES MORENO RODRIGUEZ
Reg.M. 760305 Esp. MEDICINA GENERAL
Esp.

Epicrisis

No. Caso: 72716

Datos de Identificación del Paciente

1er Apellido MAYORGA 2do Apellido TEJADA 1er Nombre BRAYAN 2do Nombre Documento Identidad CC - 1144146667

Sexo: M Fecha Nacimiento: 25/01/1991 Edad: 26 Años

Datos de la Atención

Fecha Ingreso: 28/01/2017 - 11:07 Fecha de Egreso: 29/01/2017 - 11:13

Servicio al que Ingreso: CIRUGIA Servicio Egreso: HOSPITALIZACION

Descripción

Motivo de Consulta: ACCIDENTE DE TRANSITO

Enfermedad Actual

PACIENTE PROGRAMADO PARA EL DIA DE HOY PARA EL PROCEDIMIENTO QUIRURGICO DE SU LESION DE LUXACION ACROMIOCLAVICULAR DERECHA

Precedentes

DIABETES : NIEGA, OBESIDAD : NIEGA, HIPERTENSION ARTERIA : NIEGA, COLAGENESIS : NIEGA, TABAQUISMO : NIEGA, CARDIOPATÍA : NIEGA, ASMA : NIEGA, RENAL CRÓNICO : NIEGA, IVU : NIEGA, ENFERMEDADES INMUNOLÓGICAS : NIEGA, EPOC : NIEGA, ALERGICOS : NIEGA ALERGIA A MEDICAMENTOS, ALIMENTOS, U OTRAS SUSTANCIAS .

OTROS : PATOLOGICOS : NIEGA QUIRURGICOS: NIEGA FARMACOLOGICOS: NIEGA TRAUMATOLOGICOS: NIEGA TOXICOS: NIEGA FAMILIARES : NIEGA FUR: NO APLICA

PRM :

Revision por Sistemas

CABEZA, CARA, ORGANOS SENTIDOS : NIEGA SINTOMATOLOGIA O : NIEGA SINTOMATOLOGIA TORAX : NIEGA SINTOMATOLOGIA ABDOMEN : NIEGA SINTOMATOLOGIA GENITOURINARIO : NIEGA SINTOMATOLOGIA PELVIS : NIEGA SINTOMATOLOGIA DORSO Y EXTREMIDADES : EDEMA DOLOR A LA MOVILIDAD ARTICULAR EN MIEMBRO SUPERIOR DERECHA S.N.C. : NIEGA SINTOMATOLOGIA

Hallazgos del Examen Físico

FC: 77 FR: 20 P.A.: 129/98 Temp: 36.5 ASPECTO GENERAL DEL PACIENTE : HEMODINAMICAMENTE ESTABLE CABEZA, CARA, ORGANOS SENTIDOS : SIN ALTERACION APARENTE CUELLO : SIN ALTERACION APARENTE TORAX : SIN ALTERACION APARENTE ABDOMEN : SIN ALTERACION APARENTE GENITOURINARIO : SIN ALTERACION APARENTE PELVIS : SIN ALTERACION APARENTE DORSO Y EXTREMIDADES : EDEMA DOLOR ALA MOVILIDAD ARTICULAR EN MIEMBRO SUPERIOR DERECHO S.N.C. : SIN ALTERACION APARENTE

Diagnóstico de Ingreso

S420 FRACTURA DE LA CLAVICULA LUXACION ACROMIOCLAVICULAR DERECHA

Conducta

Epicrisis

No. Caso: 72716

Epicrisis Paciente: CC 1144146667 BRAYAN MAYORGA TEJADA

28/01/17 Cefazolina Fco - Vial 2 gr INTRAVENOSA AHORA 2
28/01/17 DICLOFENACO SODICO 75MG 75 mg INTRAVENOSA AHORA 1
28/01/17 DEXAMETASONA 8MG 8 mg INTRAVENOSA AHORA 1
28/01/17 Dipirona Amp 2 gr INTRAVENOSA AHORA 2
28/01/17 FENTANILO CITRATO EQUIVALENTE A FENTANILO BASE 0.5MG 0.05 mg INTRAVENOSA AHORA 1
28/01/17 METOCLOPRAMIDA 10 MG CAJA X 10 AMPOLLAS X 2ML 10 mg INTRAVENOSA AHORA 1
28/01/17 MIDAZOLAM CLORHIDRATO 5,560 EQUIVALENTE A MIDAZOLAM 5MG 5 ml INTRAVENOSA AHORA 1
28/01/17 TRAMADOL CLORHIDRATO AMPOLLAS 50 MG / 1 ML CAJA POR 10 AMPOLLAS 50 mg INTRAVENOSA AHORA 1
28/01/17 REMIFENTANILO 2MG (ULTIVA INYECTABLE 2 MG CAJA X 5 VIALES) 2 mg INTRAVENOSA AHORA 1
28/01/17 Succinilcolina Amp 10 ml INTRAVENOSA AHORA 1
28/01/17 PROPOFOL 10 MG/20ML AMP (NIRFOL 1% CAJA X 5 VIALES X 20ML) 10 mg INTRAVENOSA AHORA 1
28/01/17 ROCURONIO BROMURO 50 MG/5 ML CAJA X 10 AMPOLLAS 50 mg INTRAVENOSA AHORA 1
28/01/17 RADIOGRAFIA DE CLAVICULA ap derecha
28/01/17 FLUOROSCOPIA Y/O INTENSIFICADOR DE IMAGEN clavícula der
28/01/17 Cefazolina Fco - Vial 1 gr INTRAVENOSA Cada 6 Horas por 1 Dia(s) 4
28/01/17 Ranitidina (clorhidrato) Amp 50 mg INTRAVENOSA Cada 12 Horas por 1 Dia(s) 2
28/01/17 Dipirona Amp 2 gr INTRAVENOSA Cada 8 Horas por 1 Dia(s) 6
28/01/17 CLORURO DE SODIO -SOLUCION SALINA 0.9% BOLSA X 500 CC 500 cc INTRAVENOSA Cada 12 Horas por 1 Dia(s) 2
29/01/17 Cefazolina Fco - Vial 1 gr INTRAVENOSA Cada 6 Horas por 1 Dia(s) 4
29/01/17 Ranitidina (clorhidrato) Amp 50 mg INTRAVENOSA Cada 12 Horas por 1 Dia(s) 2
29/01/17 Dipirona Amp 2 gr INTRAVENOSA Cada 8 Horas por 1 Dia(s) 6
29/01/17 CLORURO DE SODIO -SOLUCION SALINA 0.9% BOLSA X 500 CC 500 cc INTRAVENOSA Cada 12 Horas por 1 Dia(s) 2
29/01/17 Cefalexina Tab ó cap 500 mg ORAL Cada 6 Horas por 7 Dia(s) 28
29/01/17 ACETAMINOFEN + CODEINA 500/30 MG 500 mg ORAL Cada 8 Horas por 8 Dia(s) 24
29/01/17 MELOXICAM 7.5 mg ORAL Cada 12 Horas por 7 Dia(s) 14
28/01/2017 - 1. REDUCCION ABIERTA MAS OSTEOSINTESIS DE LUXACION ACROMIOCLAVICULAR DERECHA
2. LIGAMENTORRAFIA DE LIGAMENTOS ACROMIOCLAVICULARES
3. CAPSULORRAFIA ACROMIOCLAVICULAR DERECHA
RADIOGRAFIA, ANALGESIA, ANTIBIOTICO ENDOVENOSO

Cambio en el estado del paciente

BUEN ESTADO GENERAL , SIN DISNEA, HEMODINAMICAMENTE ESTABLE, AFEBRIL, CON DOLOR CONTROLADO

- El Dia 28/01/2017 a las : 13:00

SE EXPLICA CLARAMENTE AL PACIENTE TODOS LOS POSIBLES RIESGOS Y COMPLICACIONES DEL PROCEDIMIENTO, PACIENTE ENTIENDE Y ACEPTA SE TRASLADA A SALA DE CIRUGIA

- El Dia 28/01/2017 a las : 18:33

*****INGRESO A HOSPITALIZACIÓN*****

PACIENTE QUIEN INGRESA AL SERVICIO DE HOSPITALIZACION PROCEDENTE DEL SERVICIO DE CIRUGIA, REFIERE LEVE DOLOR EN SITIO DE LESION, NO DIFICULTAD RESPIRATORIA, HEMODINAMICAMENTE ESTABLE.

ANTECEDENTES

PATOLOGICOS NO REFIERE

ALERGICOS NO REFIERE

TOXICOS NO REFIERE

FAMILIARES NO REFIERE

QUIRURGICOS NO REFIERE

TRAUMATICOS PREVIOS NO REFIERE

NIEGA ANTECEDENTE ALERGICO A MEDICAMENTOS, ANIMALES, ALIMENTOS U OTRA SUSTANCIA

EXAMEN FISICO

PACIENTE EN CAMA, ESTABLE HIDRATADO ACTIVO RESPONDE AL LLAMADO.

TA: 120/82 MMHG FR: 13 X MIN T: 36.1°C ESCALA DE GLASGOW 15/15

CABEZA: NORMOCEFALO, ESCLERAS ANICTERICAS, CONJUNTIVAS ROSADAS, MUCOSAS HUMEDAS

CUELLO MOVIL NO MASAS NO ADENOPATIAS

TORAX: SIMETRICO NO TIRAJES NO ESTIGMAS DE LESION

CP: RUIDOS CARDIACOS RITMICOS DE BUENA INTENSIDAD, NO SOPLOS, CAMPOS PULMONARES LIMPIOS NO RUIDOS SOBREGREGADOS, MV POSITIVO.

ABDOMEN: BLANDO, DEPRESIBLE, NO MASAS, NO MEGALIAS, NO DEFENDIDO, NO DISTENDIDO, NO PALPO MASAS NI VISCEROMEGALIAS NO SIGNOS DE IRRITACION PERITONEAL. PERISTALTISMO PRESENTE.

EXTREMIDADES:SE OBSERVA INMOVILIZACION CON CABESTRILLO A NIVEL DE MIEMBRO SUPERIOR DERECHO, ARCOS DE MOVILIDAD

Epicrisis

No. Caso: 72716

Epicrisis Paciente: CC 1144146667 BRAYAN MAYORGA TEJADA

LIMITADOS POR DOLOR, EDEMA, LLENADO CAPILAR MENOR A 2 SEGUNDOS , NEUROVASCULAR DISTAL CONSERVADO
SNC: GLASGOW 15/15, NO DEFICIT SENSITIVO NI MOTOR

PLAN: PACIENTE HEMODINAMICAMENTE ESTABLE, NO SIRS, CON DIAGNOSTICOS ANOTADOS SE DECIDE HOSPITALIZAR PARA MANEJO DEL DOLOR, MANEJO DE TEJIDOS BLANDOS, SE DEJA EN HOSPITALIZACION PARA VALORACION POR PARTE DE TRAUMATOLOGIA CON RADIOGRAFIA POST OSTEOSINTESIS

- El Dia **29/01/2017** a las : 07:00
ENCUENTRO PACIENTE ALERTA, ORIENTADO, CON ESCALA DE GLASGOW 15/15

EXTREMIDADES: SE OBSERVA INMOVILIZACION CON CABESTRILLO A NIVEL DE MIMEMBRO SUPERIOR DERECHO, ARCOS DE MOVILIDAD LIMITADOS POR DOLOR, EDEMA, LLENADO CAPILAR MENOR A 2 SEGUNDOS , NEUROVASCULAR DISTAL CONSERVADO
SISTEMA NERVIOSO CENTRAL: SIN DEFICIT NEUROLOGICO APARENTE

PLAN: PACIENTE CON POP DE REDUCCION ABIERTA + OSTEOSINTESIS CON RADIOGRAFIA POST REDUCCION ABIERTA DONDE EVIDENCIO TRAZOS DE FRACTURA BIEN ALINEADO Y POSICIONADO LO CUAL FAVORECE A LA FORMACION DEL CAYO OSEO Y MEJORIA DE LA FUNCIONALIDAD DE LA EXTREMIDAD CON EL MATERIAL DE OSTEOSINTESIS. QUIEN CULMINA TRATAMIENTO ANTIBIOTICO ENDOVENOSO PROPUUESTO. POR LO CUAL DECIDO DAR LA SALIDA CON RECOMENDACIONES MEDICAS Y SIGNOS DE ALARMA. CITA CONTROL CON TRAUMATOLOGIA EN 15 DIAS CON RADIOGRAFIA DE CONTROL. SE DA FORMULA MEDICA CON ANTIINFLAMATORIOS , ANALGESICO Y ANTIBIOTICO ORAL. INCAPACIDAD MEDICA POR 30 DIAS

- El Dia **29/01/2017** a las : 07:55
SUBJETIVO: PACIENTE REFIERE SENTIRSE EN BUENAS CONDICIONES GENERALES, CON DOLOR CONTROLADO
OBJETIVO: ENCUENTRO PACIENTE ALERTA, ORIENTADO, CON ESCALA DE GLASGOW 15/15
CABEZA/CUELLO: NORMOCEFALO, ESCALERAS ANICTERICAS, CONJUNTIVAS ROSADAS, MUCOSAS HUMEDAS, CUELLO MOVIL NO DOLOROSO, NO PALPO MASAS NI ADENOPATIAS
CARDIO/PULMONAR: TORAX SIMETRICO, NORMOEXPANSIBLE, RUIDOS CARDIACOS RITMICOS NO SOPLOS, CAMPOS PULMONARES BIEN VENTILADOS MV PRESENTE, SIN RUIDOS SOBREAGREGADOS
ABDOMEN: BLANDO DEPRESIBLE NO DOLOR A LA PALPACION, NO MASAS NO MEGALIAS NO SIGNOS DE IRRITACION PERITONEAL.
EXTREMIDADES: SE OBSERVA INMOVILIZACION CON CABESTRILLO A NIVEL DE MIMEMBRO SUPERIOR DERECHO, ARCOS DE MOVILIDAD LIMITADOS POR DOLOR, EDEMA, LLENADO CAPILAR MENOR A 2 SEGUNDOS , NEUROVASCULAR DISTAL CONSERVADO
SISTEMA NERVIOSO CENTRAL: SIN DEFICIT NEUROLOGICO APARENTE

PLAN: PACIENTE VALORADO POR TRAUMATOLOGO DE TURNO DR. LLAMAS QUIEN VALORA PACIENTE CON POP DE REDUCCION ABIERTA + OSTEOSINTESIS CON RADIOGRAFIA POST REDUCCION ABIERTA DONDE SE EVIDENCIA TRAZOS DE FRACTURA BIEN ALINEADO Y POSICIONADO LO CUAL FAVORECE A LA FORMACION DEL CAYO OSEO Y MEJORIA DE LA FUNCIONALIDAD DE LA EXTREMIDAD CON EL MATERIAL DE OSTEOSINTESIS. QUIEN CULMINA TRATAMIENTO ANTIBIOTICO ENDOVENOSO PROPUUESTO. POR LO CUAL SE DECIDE DAR LA SALIDA CON RECOMENDACIONES MEDICAS Y SIGNOS DE ALARMA. CITA CONTROL CON TRAUMATOLOGIA EN 15 DIAS CON RADIOGRAFIA DE CONTROL. SE DA FORMULA MEDICA CON ANTIINFLAMATORIOS , ANALGESICO Y ANTIBIOTICO ORAL. INCAPACIDAD MEDICA POR 30 DIAS

Resultados de Procedimientos Diagnosticos

LUXACION ACROMIOCLAVICULAR DERECHA

Justificacion de indicaciones terapeuticas

VALORAR REDUCCION POST QUIRURGICA

Plan de manejo ambulatorio

SE DECIDE DAR LA SALIDA CON RECOMENDACIONES MEDICAS Y SIGNOS DE ALARMA. CITA CONTROL CON TRAUMATOLOGIA EN 15 DIAS CON RADIOGRAFIA DE CONTROL. SE DA FORMULA MEDICA CON ANTIINFLAMATORIOS , ANALGESICO Y ANTIBIOTICO ORAL. INCAPACIDAD MEDICA POR 30 DIAS

Diagnóstico de Egreso

- POP 1. REDUCCION ABIERTA MAS OSTEOSINTESIS DE LUXACION ACROMIOCLAVICULAR DERECHA
- POP 2. LIGAMENTORRAFIA DE LIGAMENTOS ACROMIOCLAVICULARES

Epicrisis

No. Caso: 72716

Epicrisis Paciente: CC 1144146667 BRAYAN MAYORGA TEJADA

POP 3. CAPSULORRAFIA ACROMIOCLAVICULAR DERECHA
V899 PERSONA LESIONADA EN ACCIDENTE DE VEHICULO NO ESPECIFICADO
S431 LUXACION DE LA ARTICULACION ACROMIOCLAVICULAR
S420 FRACTURA DE LA CLAVICULA

Estado al Egreso: Vivo

Estado General a la Salida: BUEN ESTADO GENERAL , SIN DISNEA, HEMODINAMICAMENTE ESTABLE, AFEBRIL, CON DOLOR CONTROLADO

Incapacidad (días): 30

Egreso una vez surtan los trámites administrativos y de enfermería de rigor.

EL SUSCRITO MEDICO CERTIFICA LA RELACION CAUSAL DIRECTA ENTRE LAS LESIONES QUE PRESENTA EL PACIENTE Y EL ACCIDENTE DE TRANSITO.


Dr. JAVIER ANDRES MORENO RODRIGUEZ
Reg.M. 760305

Dr. JAVIER ANDRES MORENO RODRIGUEZ
Reg.M. 760305

ODONTOTRANS S. de RL

CENTRO DE IMAGENOLOGIA

Paciente : BRAYAN MAYORGA TEJADA
Caso No. : 28134 Orden: 8631 - TOMOGRAFÍA
Fecha : 24-enero-2017
Estudio : Cráneo simple

TAC DE CRANEO SIMPLE

TÉCNICA: Se realizaron cortes axiales y secuenciales de 5mm de espesor desde la fosa posterior hasta el vertex con los siguientes hallazgos.

HALLAZGOS:

A nivel de fosa posterior no se logran evidenciar alteraciones en la atenuación. Cuarto ventrículo y cisternas basales de calibre usual.

A nivel supratentorial no se evidenciaron alteraciones densitométricas focalizadas ni difusas.

La línea media es central sin demostrarse efecto de masa axial o extraaxial.

La morfología y volumen del sistema ventricular es de aspecto usual.

Espacios subaracnoideos, surcos y cisuras corticales de las convexidades dentro de lo normal.

Las estructuras óseas del cráneo son normales.

CONCLUSION. ESTUDIO DENTRO DE LOS LÍMITES NORMALES.



Dr. ANTONIO FRANSISCO BELTRAN VENEGAS
Medico Radiologo
Reg.M. 1899-96

CENTRO DE IMAGENOLOGIA

Paciente : BRAYAN MAYORGA TEJADA
Caso No. : 28134 Orden: 8631 - TOMOGRAFÍA
Fecha : 24-enero-2017
Estudio : Cráneo simple

TAC DE CRANEO SIMPLE

TÉCNICA: Se realizaron cortes axiales y secuenciales de 5mm de espesor desde la fosa posterior hasta el vertex con los siguientes hallazgos.

HALLAZGOS:

A nivel de fosa posterior no se logran evidenciar alteraciones en la atenuación. Cuarto ventrículo y cisternas básales de calibre usual.

A nivel supratentorial no se evidenciaron alteraciones densitométricas focalizadas ni difusas.

La línea media es central sin demostrarse efecto de masa axial o extraaxial.

La morfología y volumen del sistema ventricular es de aspecto usual.

Espacios subaracnoideos, surcos y cisuras corticales de las convexidades dentro de lo normal.

Las estructuras óseas del cráneo son normales.

CONCLUSION. ESTUDIO DENTRO DE LOS LÍMITES NORMALES.



Dr. ANTONIO FRANSISCO BELTRAN VENEGAS
Medico Radiologo
Reg.M. 1899-96

ODONTOTRANS S.A.S
CENTRO DE IMAGENOLOGIA

Paciente : BRAYAN MAYORGA TEJADA Tipo Doc. CC N. Hist. 1144146667 Sexo: M

Caso No. : 28134 Orden: 35654 - RADIOLOGIA

Edad: 25 A

Fecha :

Estudio : Proyección adicional (Stress, túnel, tangenciales, oblicuas), cada una; al valor de la re

INFORME

TOBILLO IZQUIERDO ROTACION INTERNA

Densidad y mineralización ósea conservada.
No hay imágenes compatibles con fracturas.
Relación articular conservada.
Partes blandas conservadas.

CONCLUSION. ESTUDIO DENTRO DE LOS LÍMITES NORMALES.



Dr. ANTONIO FRANSISCO BELTRAN VENEGAS
Medico Radiologo
Reg.M. 1899-96 N.: 72178677

CENTRO MEDICO Y REHABILITACION VALLE SALUD S.A.S.

CENTRO DE IMAGENOLOGIA

Paciente : BRAYAN MAYORGA TEJADA Tipo Doc. CC N. Hist. 1144146667 Sexo: M

Caso No. : 104684 Orden: 20005 - RADIOLOGIA

Edad: 27 A

Fecha :

Estudio : Mano, dedos, puño (muñeca), codo, pie, clavícula, antebrazo, cuello de pie (tobillo), e

INFORME

CLAVICULA DERECHA

Densidad y mineralización ósea conservada.
No hay imágenes compatibles con fracturas.
Huellas de material de osteosíntesis.
Edema de tejidos blandos.

CORRELACIONAR CON LA CLINICA.



Dr. ERNESTO AFANADOR GARCIA
Medico Radiologo
Reg.M. 004665 N.: 8485450

ODONTOTRANS S.A.S
CENTRO DE IMAGENOLOGIA

Paciente : BRAYAN MAYORGA TEJADA Tipo Doc. CC N. Hist. 1144146667 Sexo: M

Caso No. : 28475 Orden: 36060 - RADIOLOGIA

Edad: 26 A

Fecha :

Estudio : Mano, dedos, puño (muñeca), codo, pie, clavícula, antebrazo, cuello de pie (tobillo), e

INFORME

CLAVICULA DERECHA POP QX

Densidad y mineralización ósea conservada.
Material de osteosíntesis en unión acromioclavicular.
Edema de tejidos blandos.
No se observaron otras alteraciones.

CORRELACIONAR CON LA CLINICA.



Dr. ANTONIO FRANSISCO BELTRAN VENEGAS
Medico Radiologo
Reg.M. 1899-96 N.: 72178677

ODONTOTRANS S.A.S

CENTRO DE IMAGENOLOGIA

Paciente : BRAYAN MAYORGA TEJADA
Caso No. : 28134 Orden: 35654 - RADIOLOGIA
Fecha : 24-enero-2017
Estudio : Brazo, pierna, rodilla, fémur, hombro, omoplato

INFORME

HOMBRO DERECHO

Densidad y mineralización ósea conservada.
No hay fracturas.
Luxacion acromioclavicular.
Espacio articular acromiohumeral preservado.
Edema de tejidos blandos.

CORRELACIONAR CON LA CLINICA.



Dr. ANTONIO FRANSISCO BELTRAN VENEGAS
Medico Radiologo
Reg.M. 1899-96

ODONTOTRANS S.A.S

CENTRO DE IMAGENOLOGIA

Paciente : BRAYAN MAYORGA TEJADA
Caso No. : 28134 Orden: 35654 - RADIOLOGIA
Fecha : 24-enero-2017
Estudio : Tórax (PA o P A y lateral), reja costal

INFORME

TORAX

Silüeta cardiaca subvalorable por proyeccion AP.
No alteracion en los campos pulmonares.
No hay derrame pleural.
Traquea central.
Luxacion acromioclavicular en hombro derecho.

CORRELACIONAR CON LA CLINICA.



Dr. ANTONIO FRANSISCO BELTRAN VENEGAS
Medico Radiologo
Reg.M. 1899-96

ODONTOTRANS S.A.S

CENTRO DE IMAGENOLOGIA

Paciente : BRAYAN MAYORGA TEJADA
Caso No. : 28134 Orden: 35654 - RADIOLOGIA
Fecha : 24-enero-2017
Estudio : Columna dorsal o torácica

INFORME

COLUMNA DORSAL

Densidad y mineralización ósea conservada.
Actitud escoliotica de convexidad derecha.
No hay fracturas.
Espacios disco vertebrales de altura usual.
No antero ni retrolistesis.

CORRELACIONAR CON LA CLINICA.



Dr. ANTONIO FRANCISCO BELTRAN VENEGAS
Medico Radiologo
Reg.M. 1899-96

ODONTOTRANS S.A.S
CENTRO DE IMAGENOLOGIA

Paciente : BRAYAN MAYORGA TEJADA Tipo Doc. CC N. Hist. 1144146667 Sexo: M

Caso No. : 28134 Orden: 35654 - RADIOLOGIA

Edad: 25 A

Fecha :

Estudio : Mano, dedos, puño (muñeca), codo, pie, clavícula, antebrazo, cuello de pie (tobillo), e

INFORME

TOBILLO IZQUIERDO AP

Densidad y mineralización ósea conservada.
No hay imágenes compatibles con fracturas.
Relación articular conservada.
Partes blandas conservadas.

CONCLUSION. ESTUDIO DENTRO DE LOS LÍMITES NORMALES.



Dr. ANTONIO FRANCISCO BELTRAN VENEGAS
Medico Radiologo
Reg.M. 1899-96 N.: 72178677

ODONTOTRANS S.A.S

CENTRO DE IMAGENOLOGIA

Paciente : BRAYAN MAYORGA TEJADA

Caso No. : 28134 Orden: 35654 - RADIOLOGIA

Fecha : 24-enero-2017

Estudio : Proyección adicional (Stress, túnel, tangenciales, oblicuas), cada una; al valor de la re

INFORME

TOBILLO IZQUIERDO ROTACION INTERNA

Densidad y mineralización ósea conservada.
No hay imágenes compatibles con fracturas.
Relación articular conservada.
Partes blandas conservadas.

CONCLUSION. ESTUDIO DENTRO DE LOS LÍMITES NORMALES.



Dr. ANTONIO FRANSISCO BELTRAN VENEGAS
Medico Radiologo
Reg.M. 1899-96

ODONTOTRANS S.A.S

CENTRO DE IMAGENOLOGIA

Paciente : BRAYAN MAYORGA TEJADA

Caso No. : 28134 Orden: 35654 - RADIOLOGIA

Fecha : 24-enero-2017

Estudio : Mano, dedos, puño (muñeca), codo, pie, clavícula, antebrazo, cuello de pie (tobillo), e

INFORME

PIE IZQUIERDO AP

Densidad y mineralización ósea conservada.
No hay imágenes compatibles con fracturas.
Partes blandas conservadas.

CONCLUSION. ESTUDIO DENTRO DE LOS LÍMITES NORMALES.



Dr. ANTONIO FRANSISCO BELTRAN VENEGAS
Medico Radiologo
Reg.M. 1899-96

ODONTOTRANS S.A.S

CENTRO DE IMAGENOLOGIA

Paciente : BRAYAN MAYORGA TEJADA

Caso No. : 28134 Orden: 35654 - RADIOLOGIA

Fecha : 24-enero-2017

Estudio : **Proyección adicional (Stress, túnel, tangenciales, oblicuas), cada una; al valor de la re**

INFORME

PIE IZQUIERDO OBLICUO

Densidad y mineralización ósea conservada.
No hay imágenes compatibles con fracturas.
Partes blandas conservadas.

CONCLUSION. ESTUDIO DENTRO DE LOS LÍMITES NORMALES.



Dr. ANTONIO FRANCISCO BELTRAN VENEGAS
Medico Radiologo
Reg.M. 1899-96



Nit. 900631361 6 Valle Salud NORTE
EVOLUCIÓN MÉDICA

Caso: 72716

PACIENTE: 1144146667 - BRAYAN MAYORGA TEJADA

Consecutivo: 111675-2

No. de Caso: 72716	Nombre del Paciente BRAYAN MAYORGA TEJADA	Edad 26 AÑOS	Sexo MASCULINO	Identificación 1144146667
Servicio: CIRUGIA				

Fecha y Hora

28/01/17 - 13:00

DIAGNOSTICOS

LUXACION ACROMIOCLAVICULAR DERECHA

NOTA DE LA EVOLUCION MEDICA

SE EXPLICA CLARAMENTE AL PACIENTE TODOS LOS POSIBLES RIESGOS Y COMPLICACIONES DEL PROCEDIMIENTO, PACIENTE ENTIENDE Y ACEPTA SE TRASLADA A SALA DE CIRUGIA

Dr. WILSON LLAMAS PEDROZA
Reg.M. 132208 Esp. ORTOPEDIA Y
TRAUMATOLOGIA
Esp.



Nit. 900631361 6 Valle Salud NORTE
EVOLUCIÓN MÉDICA

Caso: 72716

PACIENTE: 1144146667 - BRAYAN MAYORGA TEJADA

Consecutivo: 111712-4

No. de Caso: 72716	Nombre del Paciente BRAYAN MAYORGA TEJADA	Edad 26 AÑOS	Sexo MASCULINO	Identificación 1144146667
Servicio: HOSPITALIZACION				

Fecha y Hora

28/01/17 - 18:33

DIAGNOSTICOS

POP 1. REDUCCION ABIERTA MAS OSTEOSINTESIS DE LUXACION ACROMIOCLAVICULAR DERECHA
POP 2. LIGAMENTORRAFIA DE LIGAMENTOS ACROMIOCLAVICULARES
POP 3. CAPSULORRAFIA ACROMIOCLAVICULAR DERECHA

NOTA DE LA EVOLUCION MEDICA

*****INGRESO A HOSPITALIZACIÓN*****

PACIENTE QUIEN INGRESA AL SERVICIO DE HOSPITALIZACION PROCEDENTE DEL SERVICIO DE CIRUGIA, REFIERE LEVE DOLOR EN SITIO DE LESION, NO DIFICULTAD RESPIRATORIA, HEMODINAMICAMENTE ESTABLE.

ANTECEDENTES

PATOLOGICOS NO REFIERE
ALERGICOS NO REFIERE
TOXICOS NO REFIERE
FAMILIARES NO REFIERE
QUIRURGICOS NO REFIERE
TRAUMATICOS PREVIOS NO REFIERE
NIEGA ANTECEDENTE ALERGICO A MEDICAMENTOS, ANIMALES, ALIMENTOS U OTRA SUSTANCIA

EXAMEN FISICO

PACIENTE EN CAMA, ESTABLE HIDRATADO ACTIVO RESPONDE AL LLAMADO.
TA: 120/82 MMHG FR: 13 X MIN T: 36.1°C ESCALA DE GLASGOW 15/15
CABEZA: NORMOCEFALO, ESCLERAS ANICTERICAS, CONJUNTIVAS ROSADAS, MUCOSAS HUMEDAS
CUELLO MOVIL NO MASAS NO ADENOPATIAS
TORAX: SIMETRICO NO TIRAJES NO ESTIGMAS DE LESION
RUIDOS CARDIACOS RITMICOS DE BUENA INTENSIDAD, NO SOPLOS, CAMPOS PULMONARES LIMPIOS NO RUIDOS SOBREAGREGADOS, MV POSITIVO.
ABDOMEN: BLANDO, DEPRESIBLE, NO MASAS, NO MEGALIAS, NO DEFENDIDO, NO DISTENDIDO, NO PALPO MASAS NI VISCEROMEGALIAS NO SIGNOS DE IRRITACION PERITONEAL. PERISTALTISMO PRESENTE.
EXTREMIDADES: SE OBSERVA INMOVILIZACION CON CABESTRILLO A NIVEL DE MIEMBRO SUPERIOR DERECHO, ARCOS DE MOVILIDAD LIMITADOS POR DOLOR, EDEMA, LLENADO CAPILAR MENOR A 2 SEGUNDOS, NEUROVASCULAR DISTAL CONSERVADO
SNC: GLASGOW 15/15, NO DEFICIT SENSITIVO NI MOTOR

PLAN: PACIENTE HEMODINAMICAMENTE ESTABLE, NO SIRS, CON DIAGNOSTICOS ANOTADOS SE DECIDE HOSPITALIZAR PARA MANEJO DEL DOLOR, MANEJO DE TEJIDOS BLANDOS, SE DEJA EN HOSPITALIZACION PARA VALORACION POR PARTE DE TRAUMATOLOGIA CON RADIOGRAFIA POST OSTEOSINTESIS



Nit. 900631361 6 Valle Salud NORTE

EVOLUCIÓN MÉDICA

Caso: 72716

PACIENTE: 1144146667 - BRAYAN MAYORGA TEJADA

Consecutivo: 111712-11

No. de Caso: 72716	Nombre del Paciente BRAYAN MAYORGA TEJADA	Edad 26 AÑOS	Sexo MASCULINO	Identificación 1144146667
Servicio: HOSPITALIZACION				

Fecha y Hora

29/01/17 - 07:00

DIAGNOSTICOS

- POP 1. REDUCCION ABIERTA MAS OSTEOSINTESIS DE LUXACION ACROMIOCLAVICULAR DERECHA
POP 2. LIGAMENTORRAFIA DE LIGAMENTOS ACROMIOCLAVICULARES
POP 3. CAPSULORRAFIA ACROMIOCLAVICULAR DERECHA

NOTA DE LA EVOLUCION MEDICA

ENCUENTRO PACIENTE ALERTA, ORIENTADO, CON ESCALA DE GLASGOW 15/15

EXTREMIDADES: SE OBSERVA INMOVILIZACION CON CABESTRILLO A NIVEL DE MIMEMBRO SUPERIOR DERECHO, ARCOS DE MOVILIDAD LIMITADOS POR DOLOR, EDEMA, LLENADO CAPILAR MENOR A 2 SEGUNDOS , NEUROVASCULAR DISTAL CONSERVADO
SISTEMA NERVIOSO CENTRAL: SIN DEFICIT NEUROLOGICO APARENTE

PLAN: PACIENTE CON POP DE REDUCCION ABIERTA + OSTEOSINTESIS CON RADIOGRAFIA POST REDUCCION ABIERTA DONDE EVIDENCIO TRAZOS DE FRACTURA BIEN ALINEADO Y POSICIONADO LO CUAL FAVORECE A LA FORMACION DEL CAYO OSEO Y MEJORIA DE LA FUNCIONALIDAD DE LA EXTREMIDAD CON EL MATERIAL DE OSTEOSINTESIS. QUIEN CULMINA TRATAMIENTO ANTIBIOTICO ENDOVENOSO PROPUESTO. POR LO CUAL DECIDO DAR LA SALIDA CON RECOMENDACIONES MEDICAS Y SIGNOS DE ALARMA. CITA CONTROL CON TRAUMATOLOGIA EN 15 DIAS CON RADIOGRAFIA DE CONTROL. SE DA FORMULA MEDICA CON ANTIINFLAMATORIOS , ANALGESICO Y ANTIBIOTICO ORAL. INCAPACIDAD MEDICA POR 30 DIAS

Dr. WILSON LLAMAS PEDROZA
Reg.M. 132208 Esp. ORTOPEDIA Y
TRAUMATOLOGIA
Esp.



Nit. 900631361 6 Valle Salud NORTE
EVOLUCIÓN MÉDICA

Caso: 72716

PACIENTE: 1144146667 - BRAYAN MAYORGA TEJADA

Consecutivo: 111712-10

No. de Caso: 72716	Nombre del Paciente BRAYAN MAYORGA TEJADA	Edad 26 AÑOS	Sexo MASCULINO	Identificación 1144146667
Servicio: HOSPITALIZACION				

Fecha y Hora

29/01/17 - 07:55

DIAGNOSTICOS

- POP 1. REDUCCION ABIERTA MAS OSTEOSINTESIS DE LUXACION ACROMIOCLAVICULAR DERECHA
POP 2. LIGAMENTORRAFIA DE LIGAMENTOS ACROMIOCLAVICULARES
POP 3. CAPSULORRAFIA ACROMIOCLAVICULAR DERECHA

NOTA DE LA EVOLUCION MEDICA

SUBJETIVO: PACIENTE REFIERE SENTIRSE EN BUENAS CONDICIONES GENERALES, CON DOLOR CONTROLADO
ETIVO: ENCUENTRO PACIENTE ALERTA, ORIENTADO, CON ESCALA DE GLASGOW 15/15
CABEZA/CUELLO: NORMOCEFALO, ESCALERAS ANICTERICAS, CONJUNTIVAS ROSADAS, MUCOSAS HUMEDAS, CUELLO MOVIL NO DOLOROSO, NO PALPO MASAS NI ADENOPATIAS
CARDIO/PULMONAR: TORAX SIMETRICO, NORMOEXPANSIBLE, RUIDOS CARDIACOS RITMICOS NO SOPLOS, CAMPOS PULMONARES BIEN VENTILADOS MV PRESENTE, SIN RUIDOS SOBREAGREGADOS
ABDOMEN: BLANDO DEPRESIBLE NO DOLOR A LA PALPACION, NO MASAS NO MEGALIAS NO SIGNOS DE IRRITACION PERITONEAL.
EXTREMIDADES: SE OBSERVA INMOVILIZACION CON CABESTRILLO A NIVEL DE MIMEMBRO SUPERIOR DERECHO, ARCOS DE MOVILIDAD LIMITADOS POR DOLOR, EDEMA, LLENADO CAPILAR MENOR A 2 SEGUNDOS , NEUROVASCULAR DISTAL CONSERVADO
SISTEMA NERVIOSO CENTRAL: SIN DEFICIT NEUROLOGICO APARENTE

PLAN: PACIENTE VALORADO POR TRAUMATOLOGO DE TURNO DR. LLAMAS QUIEN VALORA PACIENTE CON POP DE REDUCCION ABIERTA + OSTEOSINTESIS CON RADIOGRAFIA POST REDUCCION ABIERTA DONDE SE EVIDENCIA TRAZOS DE FRACTURA BIEN ALINEADO Y POSICIONADO LO CUAL FAVORECE A LA FORMACION DEL CAYO OSEO Y MEJORIA DE LA FUNCIONALIDAD DE LA EXTREMIDAD CON EL MATERIAL DE OSTEOSINTESIS. QUIEN CULMINA TRATAMIENTO ANTIBIOTICO ENDOVENOSO PROPUESTO. POR LO CUAL SE DECIDE DAR LA SALIDA CON RECOMENDACIONES MEDICAS Y SIGNOS DE ALARMA. CITA CONTROL CON TRAUMATOLOGIA EN 15 DIAS CON RADIOGRAFIA DE CONTROL. SE DA FORMULA MEDICA CON ANTIINFLAMATORIOS , ANALGESICO Y ANTIBIOTICO ORAL. INCAPACIDAD MEDICA POR 30 DIAS

Dr. JAVIER ANDRES MORENO RODRIGUEZ
Reg.M. 760305 Esp. MEDICINA GENERAL
Esp.



Dr. JAVIER ANDRES MORENO RODRIGUEZ
Reg.M. 760305 Esp. MEDICINA GENERAL
Esp.



Nit. 900631361 6 Valle Salud NORTE
EVOLUCIÓN MÉDICA

Caso: 72716

PACIENTE: 1144146667 - BRAYAN MAYORGA TEJADA

Consecutivo: 111712-10

No. de Caso: 72716	Nombre del Paciente BRAYAN MAYORGA TEJADA	Edad 26 AÑOS	Sexo MASCULINO	Identificación 1144146667
Servicio: HOSPITALIZACION				

Fecha y Hora	DIAGNOSTICOS
29/01/17 - 07:55	POP 1. REDUCCION ABIERTA MAS OSTEOSINTESIS DE LUXACION ACROMIOCLAVICULAR DERECHA POP 2. LIGAMENTORRAFIA DE LIGAMENTOS ACROMIOCLAVICULARES POP 3. CAPSULORRAFIA ACROMIOCLAVICULAR DERECHA

NOTA DE LA EVOLUCION MEDICA

SUBJETIVO: PACIENTE REFIERE SENTIRSE EN BUENAS CONDICIONES GENERALES, CON DOLOR CONTROLADO
OBJETIVO: ENCUENTRO PACIENTE ALERTA, ORIENTADO, CON ESCALA DE GLASGOW 15/15
CABEZA/CUELLO: NORMOCEFALO, ESCALERAS ANICTERICAS, CONJUNTIVAS ROSADAS, MUCOSAS HUMEDAS, CUELLO MOVIL NO DOLOROSO, NO PALPO MASAS NI ADENOPATIAS
CARDIO/PULMONAR: TORAX SIMETRICO, NORMOEXPANSIBLE, RUIDOS CARDIACOS RITMICOS NO SOPLOS, CAMPOS PULMONARES BIEN VENTILADOS MV PRESENTE, SIN RUIDOS SOBREAGREGADOS
ABDOMEN: BLANDO DEPRESIBLE NO DOLOR A LA PALPACION, NO MASAS NO MEGALIAS NO SIGNOS DE IRRITACION PERITONEAL.
EXTREMIDADES: SE OBSERVA INMOVILIZACION CON CABESTRILLO A NIVEL DE MIMEMBRO SUPERIOR DERECHO, ARCOS DE MOVILIDAD LIMITADOS POR DOLOR, EDEMA, LLENADO CAPILAR MENOR A 2 SEGUNDOS , NEUROVASCULAR DISTAL CONSERVADO
SISTEMA NERVIOSO CENTRAL: SIN DEFICIT NEUROLOGICO APARENTE

PLAN: PACIENTE VALORADO POR TRAUMATOLOGO DE TURNO DR. LLAMAS QUIEN VALORA PACIENTE CON POP DE REDUCCION ABIERTA + OSTEOSINTESIS CON RADIOGRAFIA POST REDUCCION ABIERTA DONDE SE EVIDENCIA TRAZOS DE FRACTURA BIEN ALINEADO Y POSICIONADO LO CUAL FAVORECE A LA FORMACION DEL CAYO OSEO Y MEJORIA DE LA FUNCIONALIDAD DE LA EXTREMIDAD CON EL MATERIAL DE OSTEOSINTESIS. QUIEN CULMINA TRATAMIENTO ANTIBIOTICO ENDOVENOSO PROPUESTO. POR LO CUAL SE DECIDE DAR LA SALIDA CON RECOMENDACIONES MEDICAS Y SIGNOS DE ALARMA. CITA CONTROL CON TRAUMATOLOGIA EN 15 DIAS CON RADIOGRAFIA DE CONTROL. SE DA FORMULA MEDICA CON ANTIINFLAMATORIOS , ANALGESICO Y ANTIBIOTICO ORAL. INCAPACIDAD MEDICA POR 30 DIAS

Dr. JAVIER ANDRES MORENO RODRIGUEZ
Reg.M. 760305 Esp. MEDICINA GENERAL
Esp.

Inversiones Médicas Valle Salud S.A.S
Epicrisis

No. Caso: 72716

Epicrisis Paciente: CC 1144146667 BRAYAN MAYORGA TEJADA


Dr. Javier Andres Moreno R.
Reg. M. 760305

Dr. JAVIER ANDRES MORENO RODRIGUEZ
Reg.M. 760305

Paciente: BRAYAN MAYORGA TEJADA

Tipo y No. Documento: CC - 1144146667

Anestesiólogo: FRANK SOLANO HOYOS

Fecha Inicio: 28/01/2017 Hora Inicio: 13:40

No. Caso: 72716 No Admisión: 111675

Cirujano: WILSON LLAMAS PEDROZA

Ayudante: MARTIN CUELLAR LOZANO

Fecha Final: 28/01/2017 Hora Final: 14:40

Dx PreQuirurgico:

1. LUXACION ACROMIOCLAVICULAR GRADO III DERECHA

Hallazgos:

PACIENTE CON LUXACION ACROMIOCLAVICULAR GRADO III DERECHA QUIEN PRESENTA LESION DE LIGAMENTOS ACROMIOCLAVICULARES DERECHA CON DESGARRO DE LOS MISMOS Y LESION DE CAPSULA ARTICULAR DERECHA ACROMIOCLAVICULAR EN FORMA COMPLETA.

Procedimientos Realizados:

1. REDUCCION ABIERTA MAS OSTEOSINTESIS DE LUXACION ACROMIOCLAVICULAR DERECHA
2. LIGAMENTORRAFIA DE LIGAMENTOS ACROMIOCLAVICULARES
3. CAPSULORRAFIA ACROMIOCLAVICULAR DERECHA

Justificacion del Procedimiento:

ESTABILIZACION QUIRURGICA DE LA LUXACION PARA REHABILITACION PRECOZ DEL PACIENTE

Dx PosQuirurgico:

POP 1. REDUCCION ABIERTA MAS OSTEOSINTESIS DE LUXACION ACROMIOCLAVICULAR DERECHA

POP 2. LIGAMENTORRAFIA DE LIGAMENTOS ACROMIOCLAVICULARES

POP 3. CAPSULORRAFIA ACROMIOCLAVICULAR DERECHA

Descripción del Procedimiento:

ANTIBIOTICO ENDOVENOSO CEFAZOLINA 2 GR IV, PACIENTE BAJO ANESTESIA GENERAL, PREVIA ASEPSIA Y ANTISEPSIA DE MIEMBRO SUPERIOR DERECHA, COLOCACION DE CAMPOS QUIRURGICOS ESTERILES, SE REALIZA ABORDAJE SUPRACLAVICULAR DERECHO CENTRADO EN CLAVICULA DERECHA, DISECCION POR PLANOS, SE EVIDENCIAN HALLAZGOS SE REALIZA REDUCCION ABIERTA DE LUXACION ACROMIOCLAVICULAR Y SE FIJA CON 1 PLACA BLOQUEO ACROMIO CLAVICULAR 3 ORIFICIOS, CON 1 TORNILLO CORTICAL DE 3.5MM Y 2 TORNILLOS BLOQUEO CORTICAL AUTOPERFORANTE DE 3.5MM, PROCEDIMIENTO GUIADO POR INTENSIFICADOR DE IMÁGENES BAJO VISION FLUOROSCOPIA, SE REALIZA LIGAMENTORRAFIA DE LIGAMENTOS ACROMIOCLAVICULARES CON PUNTOS DE SUTURA, REPARACION DE CAPSULA ACROMIOCLAVICULAR, SE LAVA CON SSN, SE CIERRA POR PLANOS, SE CUBRE CON APOSITOS ESTERILES, SE INMOVILIZA CON CABESTRILLO, PROCEDIMIENTO SIN COMPLICACIONES.

Conducta a Seguir:

CONTROL RADIOGRAFICO POST QUIRURGICO

CONTROL ANALGESIA

ANTIBIOTICO ENDOVENOSO

Ordenes Medicas:

CEFALOTINA 1 GR EV CADA 8 HORAS

DIPIRONA 2 GR EV CADA 8 HORAS

Material de Osteosintesis:



WILSON LLAMAS PEDROZA RM No.: 132208

Especialidad: ORTOPEDIA Y TRAUMATOLOGIA

28/04/2023 14:29

Usuario: wilson.llamas

Page 1 of 2

- 1 PLACA BLOQ ACROMIO CLAVICULAR 3H DER
- 1 TORNILLO CORTICAL DE 3.5MM X 16MM
- 2 TORNILLO BLOQ. CORTICAL AUTOPERF. 3.5 X 14MM

Deja Mechas, Drenes, Comprensas, Gasas, Cuantas y Explique:



WILSON LLAMAS PEDROZA RM No.: 132208

Especialidad: ORTOPEDIA Y TRAUMATOLOGIA

28/04/2023 14:29

Hospital: wilson llamas

Página 2 of 2

Datos de Identificación del Paciente

1er Apellido	2do Apellido	1er Nombre	2do Nombre	Documento Identidad
MAYORGA	TEJADA	BRAYAN		CC - 1144146667

Sexo: M Fecha Nacimiento: 25/01/1991 Edad: 27 Años

Datos de la Atención

Fecha Atencion: 18/02/2018
Servicio al que Ingreso: CIRUGIA

Descripción

Motivo de Consulta: CIRUGIA PROGRAMADA

Enfermedad Actual

PACIENTE PROGRAMADO AMBULATORIO PARA EL DIA DE HOY PARA PROCEDIMIENTO QUIRURGICO DE RETIRO DE MATERIAL DE OSTEOSINTESIS DE CLAVICULA DERECHA

Antecedentes

DIABETES : NIEGA,	OBESIDAD : NIEGA,
HIPERTENSION ARTERIA : NIEGA,	COLAGENESIS : NIEGA,
TABAQUISMO : NIEGA,	CARDIOPATÍA : NIEGA,
ASMA : NIEGA,	RENAL CRÓNICO : NIEGA,
IVU : NIEGA,	ENFERMEDADES INMUNOLÓGICAS : NIEGA,
EPOC : NIEGA,	
ALERGICOS : NIEGA ALERGIA A MEDICAMENTOS, ALIMENTOS, U OTRAS SUSTANCIAS .	

OTROS : PATOLOGICOS : NIEGA
QUIRURGICOS: NIEGA
FARMACOLOGICOS: NIEGA
TRAUMATOLOGICOS: NIEGA
TOXICOS: NIEGA
FAMILIARES : NIEGA
FUR: NO APLICA

Revision por Sistemas

CABEZA, CARA, ORGANOS SENTIDOS : NIEGA SINTOMATOLOGIA
CUELLO : NIEGA SINTOMATOLOGIA
TORAX : NIEGA SINTOMATOLOGIA
ABDOMEN : NIEGA SINTOMATOLOGIA
GENITOURINARIO : NIEGA SINTOMATOLOGIA
PELVIS : NIEGA SINTOMATOLOGIA
LUMEN Y EXTREMIDADES : DOLOR ALA MOVILIDAD ARTICULAR EN MEIMBRO SUPERIOR DERECHO

S.N.C. : NIEGA SINTOMATOLOGIA

Hallazgos del Examen Físico

FC: 77 FR: 20 P.A.: 120/80 Temp: 36.5
ASPECTO GENERAL DEL PACIENTE : HEMODINAMICAMENTE ESTABLE
CABEZA, CARA, ORGANOS SENTIDOS : SIN ALTERACION APARENTE
CUELLO : SIN ALTERACION APARENTE
TORAX : SIN ALTERACION APARENTE
ABDOMEN : SIN ALTERACION APARENTE
GENITOURINARIO : SIN ALTERACION APARENTE
PELVIS : SIN ALTERACION APARENTE
DORSO Y EXTREMIDADES : DOLOR ALA MOVILIDAD ARTICULAR EN MEIMBRO SUPERIOR DERECHO

S.N.C. : SIN ALTERACION APARENTE

Diagnóstico

S420 FRACTURA DE LA CLAVICULA

Datos de Identificación del Paciente

1er Apellido MAYORGA 2do Apellido TEJADA 1er Nombre BRAYAN 2do Nombre Documento Identidad CC - 1144146667

Sexo: M Fecha Nacimiento: 25/01/1991 Edad: 26 Años

Datos de la Atención

Fecha Ingreso: 28/01/2017 - 11:07 Fecha de Egreso: -
Servicio al que Ingreso: CIRUGIA Servicio Egreso:

Descripción

Motivo de Consulta: ACCIDENTE DE TRANSITO

Enfermedad Actual

PACIENTE PROGRAMADO PARA EL DIA DE HOY PARA EL PROCEDIMIENTO QUIRURGICO DE SU LESION DE LUXACION ACROMIOCLAVICULAR DERECHA

Antecedentes

DIABETES : NIEGA, OBESIDAD : NIEGA,
TENSION ARTERIAL : NIEGA, COLAGENESIS : NIEGA,
TABAQUISMO : NIEGA, CARDIOPATIA : NIEGA,
ASMA : NIEGA, RENAL CRONICO : NIEGA,
IVU : NIEGA, ENFERMEDADES INMUNOLOGICAS : NIEGA,
EPOC : NIEGA,
ALERGICOS : NIEGA ALERGIA A MEDICAMENTOS, ALIMENTOS, U OTRAS SUSTANCIAS .

OTROS : PATOLOGICOS : NIEGA
QUIRURGICOS: NIEGA
FARMACOLOGICOS: NIEGA
TRAUMATOLOGICOS: NIEGA
TOXICOS: NIEGA
FAMILIARES : NIEGA
FUR: NO APLICA

Revision por Sistemas

CABEZA, CARA, ORGANOS SENTIDOS : NIEGA SINTOMATOLOGIA
CUELLO : NIEGA SINTOMATOLOGIA
TORAX : NIEGA SINTOMATOLOGIA
ABDOMEN : NIEGA SINTOMATOLOGIA
GENITOURINARIO : NIEGA SINTOMATOLOGIA
PELVIS : NIEGA SINTOMATOLOGIA
DORSO Y EXTREMIDADES : EDEMA DOLOR A LA MOVILIDAD ARTICULAR EN MIEMBRO SUPERIOR DERECHA
S.N.C. : NIEGA SINTOMATOLOGIA

Hallazgos del Examen Físico

FC: 77 FR: 20 P.A.: 129/98 Temp: 36.5
ASPECTO GENERAL DEL PACIENTE : HEMODINAMICAMENTE ESTABLE
CABEZA, CARA, ORGANOS SENTIDOS : SIN ALTERACION APARENTE
CUELLO : SIN ALTERACION APARENTE
TORAX : SIN ALTERACION APARENTE
ABDOMEN : SIN ALTERACION APARENTE
GENITOURINARIO : SIN ALTERACION APARENTE
PELVIS : SIN ALTERACION APARENTE
DORSO Y EXTREMIDADES : EDEMA DOLOR ALA MOVILIDAD ARTICULAR EN MIEMBRO SUPERIOR DERECHO
S.N.C. : SIN ALTERACION APARENTE

Diagnóstico de Ingreso

LUXACION ACROMIOCLAVICULAR DERECHA

Conducta

28/01/17 Cefazolina Fco - Vial 2 gr INTRAVENOSA AHORA 2
28/01/17 DICLOFENACO SODICO 75MG 75 mg INTRAVENOSA AHORA 1
28/01/17 DEXAMETASONA 8MG 8 mg INTRAVENOSA AHORA 1
28/01/17 Dipirona Amp 2 gr INTRAVENOSA AHORA 2
28/01/17 FENTANILO CITRATO EQUIVALENTE A FENTANILO BASE 0.5MG 0.05 mg INTRAVENOSA AHORA 1
28/01/17 METOCLOPRAMIDA 10 MG CAJA X 10 AMPOLLAS X 2ML 10 mg INTRAVENOSA AHORA 1

Inversiones Médicas Valle Salud S.A.S
Epicrisis

Page 2 of 3

No. Caso: 72716

Epicrisis Paciente: CC 1144146667 BRAYAN MAYORGA TEJADA

- 28/01/17 MIDAZOLAM CLORHIDRATO 5,560 EQUIVALENTE A MIDAZOLAM 5MG 5 ml INTRAVENOSA AHORA 1
- 28/01/17 TRAMADOL CLORHIDRATO AMPOLLAS 50 MG / 1 ML CAJA POR 10 AMPOLLAS 50 mg INTRAVENOSA AHORA 1
- 28/01/17 REMIFENTANILO 2MG (ULTIVA INYECTABLE 2 MG CAJA X 5 VIALES) 2 mg INTRAVENOSA AHORA 1
- 28/01/17 Succinilcolina Amp 10 ml INTRAVENOSA AHORA 1
- 28/01/17 PROPOFOL 10 MG/20ML AMP (NIRFOL 1% CAJA X 5 VIALES X 20ML) 10 mg INTRAVENOSA AHORA 1
- 28/01/17 ROCURONIO BROMURO 50 MG/5 ML CAJA X 10 AMPOLLAS 50 mg INTRAVENOSA AHORA 1
- 28/01/17 RADIOGRAFIA DE CLAVICULA ap derecha
- 28/01/17 FLUOROSCOPIA Y/O INTENSIFICADOR DE IMAGEN clavícula der
- 28/01/17 Cefazolina Fco - Vial 1 gr INTRAVENOSA Cada 6 Horas por 1 Dia(s) 4
- 28/01/17 Ranitidina (clorhidrato) Amp 50 mg INTRAVENOSA Cada 12 Horas por 1 Dia(s) 2
- 28/01/17 Dipirona Amp 2 gr INTRAVENOSA Cada 8 Horas por 1 Dia(s) 6
- 28/01/17 CLORURO DE SODIO -SOLUCION SALINA 0.9% BOLSA X 500 CC 500 cc INTRAVENOSA Cada 12 Horas por 1 Dia(s) 2
- 29/01/17 Cefazolina Fco - Vial 1 gr INTRAVENOSA Cada 6 Horas por 1 Dia(s) 4
- 29/01/17 Ranitidina (clorhidrato) Amp 50 mg INTRAVENOSA Cada 12 Horas por 1 Dia(s) 2
- 29/01/17 Dipirona Amp 2 gr INTRAVENOSA Cada 8 Horas por 1 Dia(s) 6
- 29/01/17 CLORURO DE SODIO -SOLUCION SALINA 0.9% BOLSA X 500 CC 500 cc INTRAVENOSA Cada 12 Horas por 1 Dia(s) 2
- 29/01/17 Cefalexina Tab ó cap 500 mg ORAL Cada 6 Horas por 7 Dia(s) 28
- 29/01/17 ACETAMINOFEN + CODEINA 500/30 MG 500 mg ORAL Cada 8 Horas por 8 Dia(s) 24
- 29/01/17 MELOXICAM 7.5 mg ORAL Cada 12 Horas por 7 Dia(s) 14
- 28/01/2017 -1. REDUCCION ABIERTA MAS OSTEOSINTESIS DE LUXACION ACROMIOCLAVICULAR DERECHA
- 2. LIGAMENTORRAFIA DE LIGAMENTOS ACROMIOCLAVICULARES
- 3. CAPSULORRAFIA ACROMIOCLAVICULAR DERECHA
- RADIOGRAFIA, ANALGESIA, ANTIBIOTICO ENDOVENOSO

Cambio en el estado del paciente

BUEN ESTADO GENERAL , SIN DISNEA, HEMODINAMICAMENTE ESTABLE, AFEBRIL, CON DOLOR CONTROLADO

- El Dia a las :

Resultados de Procedimientos Diagnosticos

LUXACION ACROMIOCLAVICULAR DERECHA

Justificacion de indicaciones terapeuticas

VALORAR REDUCCION POST QUIRURGICA

Plan de manejo ambulatorio

SE DECIDE DAR LA SALIDA CON RECOMENDACIONES MEDICAS Y SIGNOS DE ALARMA. CITA CONTROL CON TRAUMATOLOGIA EN 15 DIAS CON RADIOGRAFIA DE CONTROL. SE DA FORMULA MEDICA CON ANTIINFLAMATORIOS , ANALGESICO Y ANTIBIOTICO ORAL. INCAPACIDAD MEDICA POR 30 DIAS

Diagnóstico de Egreso

- POP 1. REDUCCION ABIERTA MAS OSTEOSINTESIS DE LUXACION ACROMIOCLAVICULAR DERECHA
- POP 2. LIGAMENTORRAFIA DE LIGAMENTOS ACROMIOCLAVICULARES
- POP 3. CAPSULORRAFIA ACROMIOCLAVICULAR DERECHA
- V899 PERSONA LESIONADA EN ACCIDENTE DE VEHICULO NO ESPECIFICADO
- S431 LUXACION DE LA ARTICULACION ACROMIOCLAVICULAR
- Z988 OTROS ESTADOS POSTQUIRURGICOS ESPECIFICADOS

Estado al Egreso: Vivo

Estado General a la Salida: BUEN ESTADO GENERAL , SIN DISNEA, HEMODINAMICAMENTE ESTABLE, AFEBRIL, CON DOLOR CONTROLADO

Incapacidad (días): 30

EL SUSCRITO MEDICO CERTIFICA LA RELACION CAUSAL DIRECTA ENTRE LAS LESIONES QUE PRESENTA EL PACIENTE Y EL ACCIDENTE DE TRANSITO.

Inversiones Médicas Valle Salud S.A.S

Resumen Clinico de Atención

Page 2 of 2

No. Caso: 93930

Epicrisis Paciente: CC 1144146667 BRAYAN MAYORGA TEJADA

RETIRO DE MATERIAL DE OSTEOSINTESIS DE CLAVICULA DERECHA
RETIRO DE MATERIAL DE OSTEOSINTESIS EN CLAVICULA DERECHA

Plan de Tratamiento

SALIDA, CITA DE CONTROL POR ORTOPEDIA EN 15 DIAS, CONTROL RADIOGRAFICO POST QUIRURGICO, INCAPACIDAD MEDICA POR 15 DIAS, ANALGESIA Y ANTIBIOTICO VO, RECOMENDACIONES Y SIGNOS DE ALARMA,

Medicamentos Suministrados

Cefazolina Fco - Vial 1 gr INTRAVENOSA AHORA

Cefradina Tab 500 mg ORAL Cada 6 Horas por 7 Dia(s)

ACETAMINOFEN + CODEINA 325/30 MG (NODOL FORTE TABLETAS CAJA X 100 TABLETAS) 500 mg ORAL Cada 8 Horas por 10 Dia(s)

Incapacidad (días): 15

**EL SUSCRITO MEDICO CERTIFICA LA RELACION CAUSAL DIRECTA ENTRE LAS LESIONES QUE
PRESENTA EL PACIENTE Y EL ACCIDENTE DE TRANSITO.**



Dr. ALBERTO ANDRES CAMPO GUILLEN
Reg.M. 52533504

Inversiones Médicas Valle Salud S.A.S
Nit. 900631361 6
Ordenes Médicas Generadas en Historias Clínicas

Caso: 93930

PACIENTE: 1144146667 - BRAYAN MAYORGA TEJADA

Consecutivo: QX -148022-8

No. de Caso: 93930	Nombre del Paciente BRAYAN MAYORGA TEJADA	Edad 27 Años	Sexo MASCULINO	Identificación 1144146667	Orden No. 8
Medico: ALBERTO ANDRES CAMPO GUILLEN		Servicio: CIRUGIA		Fecha: 18/02/2018	Hora: 13:23
CURACION 3					

Justificación :



irma del Paciente

Dr. ALBERTO ANDRES CAMPO GUILLEN
Reg.M. 52533504 Esp. ORTOPIEDIA Y TRAUMATOLOGIA

Telefono: 3865830 Direccion: AV 4N # 14 - 12



Inversiones Médicas Valle Salud S.A.S
Solicitud de Cirugia No.34539
HOSPITALIZADO - PROGRAMADA

*****SOLICITUD DE CIRUGIA AUTORIZADA*****

Fecha de Solicitud:	25/01/2017 10:51	No. de Caso: CM	72484
Nombre del Paciente:	BRAYAN MAYORGA TEJADA		
Edad: 26.00 Años	Sexo: M No. HC: 1144146667		
Recepción:		Telefono:	
Empresa: MUNDIAL DE SEGUROS		Plan: SOAT	

Autorizado Por (Funcionario EPS/EPSS)	No. Autorización	Fecha y Hora de Autorización
ALEXANDRA GUERRERO	\$ 18,813,623.00	25/01/2017 11:41
Cirugia Programada. Fecha: 28/01/2017	Hora: 00:00	
Diagnóstico		
Objetivo de Cirugia: 1. LUXACION ACROMIOCLAVICULAR GRADO III DERECHO		
Lesiones:		
Procedimiento:	REDUCCION ABIERTA + OTS DE LUXACION ACROMIOCLAVICULAR GRADO III DERECHO	
Indicaciones de Cirugia:	MANEJO DE LA LUXACION MEJORIA CLINICA RECUPERACION PRECOZ	
Técnica Especifica:		
Materiales Especiales:	PLACA GANCHO	
Uso (Materiales):		Intensificador de Imágenes: No
Observaciones:	PROGRAMAR EL 28 DE ENERO AMBULATORIO	
Tiempo Quirúrgico:		
Servicio Solicitante:	HOSPITALIZACION	
Remitido Por:		
Persona Contacto:		

316 8335392
llamar confirmar fecha y hora

Inversiones Médicas Valle Salud S.A.S
Nit. 900631361 6

Ordenes de Medicamentos Generadas en Historias Clinicas

Caso: 72484

PACIENTE: 1144146667 - BRAYAN MAYORGA TEJADA

Consecutivo: 111259-9

No. de Caso:	Nombre del Paciente	Edad	Sexo	Identificación	Orden No.
72484	BRAYAN MAYORGA TEJADA	26 Años	MASCULINO	1144146667	9
Medico: JAVIER ANDRES MORENO RODRIGUEZ		Servicio: PRIORITARIA		Fecha: 25/01/2017	Hora: 22:02.
Codigo	Medicamento	Frecuencia			Cant
1829	MELOXICAM	7.5 mg ORAL Cada 12 Horas por 7 Dia(s)			14
1620	ACETAMINOFEN + CODEINA 500/30 MG	500 mg ORAL Cada 8 Horas por 8 Dia(s)			24



ENTREGADO FARMACIA

Firma del Paciente

Dr. JAVIER ANDRES MORENO RODRIGUEZ
Reg.M. 760305 Esp. MEDICINA GENERAL

Telefono: 3865830 Direccion: AV 4N # 14 - 12



Paciente: BRAYAN MAYORGA TEJADA

Tipo y No. Documento: CC - 1144146667

Anestesiólogo: ALFONSO VIDAL CHANG

Fecha Inicio: 18/02/2018 Hora Inicio: 08:31

No. Caso: 93930 No Admisión: 148022

Cirujano: ALBERTO ANDRES CAMPO GUILLEN

Ayudante: MIGUEL SOLIS HINESTROZA

Fecha Final: 18/02/2018 Hora Final: 09:30

Dx PreQuirurgico:

REDUCCION ABIERTA MAS OSTEOSINTESIS DE LUXACION ACROMIOCLAVICULAR DERECHA

Hallazgos:

FRACTURA CONSOLIDADA DE CLAVICULA DERECHA

Procedimientos Realizados:

RETIRO ME MATERIAL DE OSTEOSINTESIS (PLACA GANCHO DE HOMBRO DERECHA)

Justificacion del Procedimiento:

MEJORIA DEL DOLOR Y MOVILIDAD ARTICULAR

Dx PosQuirurgico:

POP RETIRO ME MATERIAL DE OSTEOSINTESIS (PLACA GANCHO DE HOMBRO DERECHO)

Descripción del Procedimiento:

ANTIBIOTICO ENDOVENOSO CEFAZOLINA 2 GR IV, PACIENTE BAJO ANESTESIA GENERAL, PREVIA ASEPSIA Y ANTISEPSIA EN MIEMBRO SUPERIOR DERECHO, COLOCACION DE CAMPOS ESTERILES, SE REALIZA ABORDAJE EN CLAVICULA DERECHA POR CICATRIZ PREVIA SE DISECA POR PLANOS SE RETIRA FIBROSIS SE RETIRA MATERIAL DE OSTEOSINTESIS SE PROCEDE A RETIRAR DE 1 PLACA Y 3 TORNILLOS, POSTERIORMENTE SE REALIZA LAVADO DE HERIDA Y SE CIERRA POR PLANOS, SE CUBRE HERIDA CON GASAS, PROCEDIMIENTO SIN COMPLICACIONES.

Conducta a Seguir:

SALIDA
CAPACIDAD MEDICA POR 15 DIAS
CITA DE CONTROL POR ORTOPEDIA EN 3 SEMANAS
CONTROL RADIOGRAFICO POST QUIRURGICO
ANALGESIA Y ANTIBIOTICO VO
CURACIONES 3
RECOMENDACIONES Y SIGNOS DE ALARMA

Ordenes Medicas:

CEFRADINA 500MG VO TAB 8 X 7 DIAS
ACETAMINOFEN MAS CODEINA CADA 6 X 10 DIAS

Material de Osteosintesis:

Deja Mechass, Drenes, Comprensas, Gasas, Cuantas y Explique:

ALBERTO ANDRES CAMPO GUILLEN RM No.: 52533504

Especialidad: ORTOPEDIA Y TRAUMATOLOGIA

28/04/2023 14:33

Usuario: andelica.coquec

Page 1 of 1

CENTRO MEDICO Y REHABILITACION VALLESALUD S.A.S.
NIT 900.257.333-6



CERTIFICADO DE FISIOTERAPIA

Por medio de la presente se certifica que el paciente **BRAYAN MAYORGA TEJADA** (identificado a) con C.C. # 1144146667, realizo en nuestras instalaciones 10 sesiones de terapia fisica, por accidente de transito ocurrido el dia 24 de enero de 2017.

PACIENTE QUIEN FINALIZA SUS SESIONES DE TERAPIA FISICA, PRESENTA BUENA EVOLUCION FISIOTERAPEUTICA. SE REALIZA MANEJO CON CALOR LOCAL, TENS, EJERCICIOS ACTIVOS RESISTIDOS CON PESO MODERADO, EJERCICIOS ISOMETRICOS CON PESO, ESTIRAMIENTOS A TOLERANCIA, PACIENTE TOLERA EL TRATAMIENTO Y SE DEJA ESTABLE.

Este certificado se expide a solicitud del interesado a los 22 días del mes de Mayo de 2017.

Johanna Delgado
COORDINADORA SIAU

CENTRO MEDICO Y REHABILITACION
SAS VALLESALUD S.A.S
NIT. 900.257.333-6
RECIBIDO PARA EL ENTREGO

Firma _____
SIAU

Centro Medico y Rehabilitacion Vallesalud sas-nit 900.257.333-6 Calle 9 # 39-40 B/Los Camibulos
Telefono: 3167124366-3809927-3809116-4014839
WWW.VALLESALUDIPS.COM



Inversiones Médicas Valle Salud S.A.S
Nit. 900631361 6
Resultados de Laboratorio Clínico

Caso No.: 87915
Radicado:
Paciente: 1144146667 - BRAYAN MAYORGA TEJADA
Edad: 26 A
Medico Ordena: BRAHIM NICOLAS KATTAN

Orden de Servicio No. 18802
Fecha Orden: 20/10/2017 - 10:18
Fecha Resultado: 20/10/2017 - 11:30
No Interno:
Ubicacion:

Estudio	Resultado	Unidad	Intervalo biologico de referencia
COAGULACION			
TIEMPO DE PROTROMBINA	11.3	segundos	11 - 15
INR	0.95		
TIEMPO PARCIAL DE TROMBOPLASTINA	28.6	segundos	23.0- 35
HEMOGRAMA			
LEUCOCITOS	8.93	/ul	4.50 - 11.50 X 10^3
NEUROCITOS	2.12	/ul	0.60-4.10 X 10^3
MONOCITOS	0.67	/ul	0.10-1.80 X 10^3
GRANULOCITOS	6.14	/ul	2.00-7.80 X 10^3
LINFOCITOS	23.7	%	20.0-50.0
MONOCITOS	7.5	%	3.0-7.0
GRANULOCITOS	68.8	%	40.0-70.0
HEMATIES	4.97	/ul	3.80-5.80 X 10^6
HEMOGLOBINA	15.5	g/dl	HOMBRES: 12-16 MUJERES:11.5-14
MCHC	33.5	g/dl	32 - 36
MCH	31.1	picogr	27 - 31
MCV	92.7	fl	80 - 95
RDW-CV	11.9	%	10.5-15.0
RDW-SD	39.2	fl	35.0-56.0
HEMATOCRITO	46.1	%	35 - 50
PLAQUETAS	416	/ul	150.0 - 450.0 X 10^3
MPV	7.3	fl	7.0-11.0
PDW	10.8	fl	10.0 - 18.0
PTC	0.302	%	0.100-0.500
P-LCR	16.4	%	13.0-43.0

Justificacion:

ELIANA LISETH MOJICA ARDILA

Firma
Bacteriologo

Recepcion

ODONTOTRANS S.A.S
CENTRO DE IMAGENOLOGIA

Paciente : BRAYAN MAYORGA TEJADA
Caso No. : 28134 Orden: 35654 - RADIOLOGIA
Fecha : 24-enero-2017
Estudio : **Brazo, pierna, rodilla, fémur, hombro, omoplato**

INFORME

HOMBRO DERECHO

Densidad y mineralización ósea conservada.
No hay fracturas.
Luxacion acromioclavicular.
Espacio articular acromiohumeral preservado.
Edema de tejidos blandos.

CORRELACIONAR CON LA CLINICA.



Dr. ANTONIO FRANSISCO BELTRAN VENEGAS
Medico Radiologo
Reg.M. 1899-96

ODONTOTRANS S.A.S

CENTRO DE IMAGENOLOGIA

Paciente : BRAYAN MAYORGA TEJADA
Caso No. : 28134 Orden: 35654 - RADIOLOGIA
Fecha : 24-enero-2017
Estudio : **Columna dorsal o torácica**

INFORME

COLUMNA DORSAL

Densidad y mineralización ósea conservada.
Actitud escoliotica de convexidad derecha.
No hay fracturas.
Espacios disco vertebrales de altura usual.
No antero ni retrolistesis.

CORRELACIONAR CON LA CLINICA.



Dr. ANTONIO FRANSISCO BELTRAN VENEGAS
Medico Radiologo
Reg.M. 1899-96

ODONTOTRANS S.A.S

CENTRO DE IMAGENOLOGIA

Paciente : BRAYAN MAYORGA TEJADA
Caso No. : 28134 Orden: 35654 - RADIOLOGIA
Fecha : 24-enero-2017
Estudio : Tórax (PA o P A y lateral), reja costal

INFORME

TORAX

Silüeta cardiaca subvalorable por proyeccion AP.
No alteracion en los campos pulmonares.
No hay derrame pleural.
Traquea central.
Luxacion acromioclavicular en hombro derecho.

CORRELACIONAR CON LA CLINICA.



Dr. ANTONIO FRANSISCO BELTRAN VENEGAS
Medico Radiologo
Reg.M. 1899-96

ODONTOTRANS S.A.S

CENTRO DE IMAGENOLOGIA

Paciente : BRAYAN MAYORGA TEJADA
Caso No. : 28134 Orden: 35654 - RADIOLOGIA
Fecha : 24-enero-2017
Estudio : **Proyección adicional (Stress, túnel, tangenciales, oblicuas), cada una; al valor de la re**

INFORME

PIE IZQUIERDO OBLICUO

Densidad y mineralización ósea conservada.
No hay imágenes compatibles con fracturas.
Partes blandas conservadas.

CONCLUSION. ESTUDIO DENTRO DE LOS LÍMITES NORMALES.



Dr. ANTONIO FRANCISCO BELTRAN VENEGAS
Medico Radiologo
Reg.M. 1899-96

ODONTOTRANS S.A.S
CENTRO DE IMAGENOLOGIA

Paciente : BRAYAN MAYORGA TEJADA
Caso No. : 28134 Orden: 35654 - RADIOLOGIA
Fecha : 24-enero-2017
Estudio : Mano, dedos, puño (muñeca), codo, pie, clavícula, antebrazo, cuello de pie (tobillo), e

INFORME

PIE IZQUIERDO AP

Densidad y mineralización ósea conservada.
No hay imágenes compatibles con fracturas.
Partes blandas conservadas.

CONCLUSION. ESTUDIO DENTRO DE LOS LÍMITES NORMALES.



Dr. ANTONIO FRANSISCO BELTRAN VENEGAS
Medico Radiologo
Reg.M. 1899-96

ODONTOTRANS S.A.S

CENTRO DE IMAGENOLOGIA

Paciente : BRAYAN MAYORGA TEJADA
Caso No. : 28134 Orden: 35654 - RADIOLOGIA
Fecha : 24-enero-2017
Estudio : **Proyección adicional (Stress, túnel, tangenciales, oblicuas), cada una; al valor de la re**

INFORME

TOBILLO IZQUIERDO ROTACION INTERNA

Densidad y mineralización ósea conservada.
No hay imágenes compatibles con fracturas.
Relación articular conservada.
Partes blandas conservadas.

CONCLUSION. ESTUDIO DENTRO DE LOS LÍMITES NORMALES.



Dr. ANTONIO FRANSISCO BELTRAN VENEGAS
Medico Radiologo
Reg.M. 1899-96

ODONTOTRANS S.A.S

CENTRO DE IMAGENOLOGIA

Paciente : BRAYAN MAYORGA TEJADA
Caso No. : 28134 Orden: 35654 - RADIOLOGIA
Fecha : 24-enero-2017
Estudio : Mano, dedos, puño (muñeca), codo, pie, clavícula, antebrazo, cuello de pie (tobillo), e

INFORME

TOBILLO IZQUIERDO AP

Densidad y mineralización ósea conservada.
No hay imágenes compatibles con fracturas.
Relación articular conservada.
Partes blandas conservadas.

CONCLUSION. ESTUDIO DENTRO DE LOS LÍMITES NORMALES.



Dr. ANTONIO FRANSISCO BELTRAN VENEGAS
Medico Radiologo
Reg.M. 1899-96

ODONTOTRANS S.A.S

CENTRO DE IMAGENOLOGIA

Paciente : BRAYAN MAYORGA TEJADA
Caso No. : 28134 Orden: 8631 - TOMOGRAFÍA
Fecha : 24-enero-2017
Estudio : **Cráneo simple**

TAC DE CRANEO SIMPLE

TÉCNICA: Se realizaron cortes axiales y secuenciales de 5mm de espesor desde la fosa posterior hasta el vertex con los siguientes hallazgos.

HALLAZGOS:

A nivel de fosa posterior no se logran evidenciar alteraciones en la atenuación. Cuarto ventrículo y cisternas básales de calibre usual.

A nivel supratentorial no se evidenciaron alteraciones densitometricas focalizadas ni difusas.

La línea media es central sin demostrarse efecto de masa axial o extraaxial.

La morfología y volumen del sistema ventricular es de aspecto usual.

Espacios subaracnoideos, surcos y cisuras corticales de las convexidades dentro de lo normal.

Las estructuras óseas del cráneo son normales.

CONCLUSION. ESTUDIO DENTRO DE LOS LÍMITES NORMALES.



Dr. ANTONIO FRANSISCO BELTRAN VENEGAS
Medico Radiologo
Reg.M. 1899-96

CENTRO MEDICO Y REHABILITACION VALLESALUD S.A.S.
NIT 900.257.333-6



CERTIFICADO DE FISIOTERAPIA

Por medio de la presente se certifica que el paciente **BRAYAN MAYORGA TEJADA** identificado(a) con C.C. # 1144146667, realizo en nuestras instalaciones 10 sesiones de terapia fisica, por accidente de transito ocurrido el dia 24 de enero de 2017.

PACIENTE QUIEN FINALIZA SUS SESIONES DE TERAPIA FISICA, PRESENTA BUENA EVOLUCION FISIOTERAPEUTICA, SE REALIZA MANEJO CON CALOR LOCAL, TENS, EJERCICIOS ACTIVOS RESISTIDOS CON PESO MODERADO, EJERCICIOS ISOMETRICOS CON PESO, ESTIRAMIENTOS A TOLERANCIA, PACIENTE TOLERA EL TRATAMIENTO Y SE DEJA ESTABLE.

Este certificado se expide a solicitud del interesado a los 22 días del mes de Mayo de 2017.


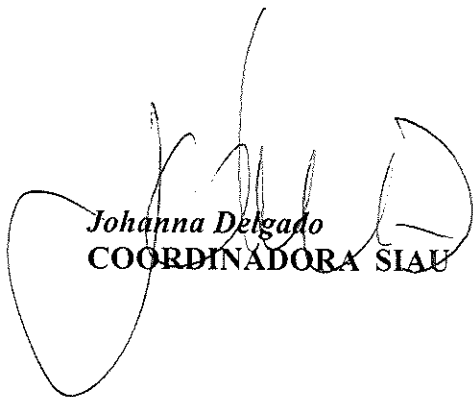

Johanna Delgado
COORDINADORA SIAU

CENTRO MEDICO Y REHABILITACIÓN
VALLESALUD S.A.S.
NIT: 900.257.333 - 6
RECIBIDO PARA SU ESTUDIO

Firma:   **SIAU**

Santiago de Cali, 09 de mayo del 2023

Señor,
BRAYAN MAYORGA TEJADA
C.C. No. 1.144.146.667 de Cali
pilarposso@hotmail.com
Cali – Valle
E. S. M.

**ASUNTO: RESPUESTA A DERECHO DE PETICION PACTE BRAYAN MAYORGA
TEJADA**

Tenga usted un cordial saludo,

En atención a la solicitud por usted elevada y radicada en nuestras instalaciones a fecha veintiocho (28) de abril del veintitrés (2023), mediante la cual solicitó:

"SOLICITO SE ME REMITA COPIA DE LA HISTORIA, EXÁMENES MÉDICOS Y DIAGNÓSTICOS, RESONANCIAS, ALTAS MÉDICAS Y DEMÁS REALIZADAS A MI PERSONA DURANTE EL TIEMPO QUE ESTUVE RECIBIENDO TRATAMIENTO MÉDICO EN SU INSTITUCIÓN A RAIZ DEL ACCIDENTE DE TRÁNSITO OCURRIDO EL DIA 24/01/2017."

Nos permitimos emitir respuesta dentro del término legal y oportuno conforme lo establecido en el artículo 23 de la Carta Política, la Ley 1437 de 2011 y la Ley 1755 de 2015, en los siguientes términos:

Informamos que la **CLINICA VALLESALUD**, es una institución prestadora de servicios de salud comprometida integralmente con nuestros pacientes, en concordancia con nuestra filosofía institucional inspirada en el respeto por la vida y la dignidad humana.

Dando respuesta a su solicitud, informamos que una vez verificado el cumplimiento de los requisitos establecidos por la Ley 1581 del 2012 *"Por Medio De La Cual Se Dictan Disposiciones Generales Para La Protección De Datos Personales"* en materia de Hábeas Data para la entrega de la información solicitada.

Con fundamento en lo consagrado en la Ley 23 de 1981 y la Resolución 1995 de 1999 modificada por la Resolución 839 de 2017 por medio de la cual se establecen normas para el manejo de la Historia Clínica, ésta se define como:



"(...) Un documento privado, obligatorio y sometido a reserva, en el cual se registran cronológicamente las condiciones de salud del paciente, los actos médicos y los demás procedimientos ejecutados por el equipo de salud que interviene en su atención. Dicho documento únicamente puede ser conocido por terceros previa autorización del paciente o en los casos previstos por la ley (...)"

Según lo anteriormente expuesto, una vez revisada la documentación aportada junto con la solicitud se observa que cumple con los requisitos legales establecidos en la Resolución 1995 de 1999. En virtud de lo anterior, se adjunta copia íntegra de historia clínica que reposa en nuestras bases de datos a nombre del paciente BRAYAN MAYORGA TEJADA con documento de identificación C.C. No. 1.144.146.667 en archivos de PDF que reposan en nuestro sistema.

En esa medida, cualquier información adicional podrá ser suministrada en la oficina jurídica de la institución.

Cordialmente,

JORGE RICO

Oficina Jurídica

INVERSIONES MEDICAS VALLESALUD

