ANGIE LORENA RANGEL LEON
F.Nacimiento : 1995-01-24 Edad : 27 Año(s) - 10 Mes(es)
CC -1110556106 Género : femenino
Dirección : CARRERA SE 32 27
Móvil : No Tiene Teléfono : 3183527307
E-mail : No Tiene
Fecha Atención : 12-12-2022 07:19:34 Entidad : ADRES



CLINICA PALMIRA S.A.
891300047-6
CARRERA 31 # 31-62
2856070 -

Fecha Impresión: 2024-02-08- 11:29:58 AM
Usuario: YCAICEDO

Historia N 1 Código: 2752473

Nombre: ANGIE LORENA RANGEL LEON
Punto Atención : URGENCIAS
Linea Producto : CONSULTA DE URGENCIAS
Fecha Atención: 12-12-2022 07:19:34

Identificación: CC -1110556106
No Documento : CP - 617683
Estado : ABIERTO

Código Prestador : 765200227301
Sede :

Motivo de consulta

ACCIDENTE DE TRANSITO " TRAIDA EN AMBULANCIA

Causa de consulta

PACIENTE PRESENTA ACCIDENTE DE TRANSITO EL DIA 12/12/22, EN VIA PUBLICA EN CALIDAD DE CONDUCUTOR DE MOTO PIERDE EL CONTROL DEL VEHICULO PRESENTANDO CAIDA CON TRAUMA A NIVEL DE REGION TORAXICA, TRAUMA, DOLOR EN CADERAS, MUSLO, RODILLA DERECHA DONDE PRESENTA DEFORMIDAD , TRAUMA, DOLOR EN TOBILLO , EXTREMIDAD EN FLEXION PARCIAL SIN DEFICIT NEUROVASCULAR O SENSITIVO .

Antecedentes personales y otros

Patológicos

NIEGA

Alérgicos

NIEGA

Quirúrgicos

POMEROY HERNIORRAFIA UMBILICAL

Farmacológicos

NIEGA

Examen físico

Signos Vitales

T/A	F/C	F/R	T	P	Talla	IMC
136	70	90	20	36	1.58	20,83

HTA: Presión en el límite de la normalidad

Clasificacin: Normal

Riesgo:

Apariencia

CABEZA NORMOCEFALA SIN DEFORMIDADES.PUPILAS ISOCORICAS FOTOREACTIVASORL MUCOSAS HUMEDAS FARINGE-AMIGDALAS SIN ALTERACIONES , OTOSCOPIA NORMALCUELLO MOVIL , NO DOLOR, NO MASASTORAX SIMTERICO NORMOEXPANDIBLE NO TIRAJES PULMONES CAMPOS PULMONARES VMV + SIN RUIDOS SOBREGREGADOS.CORAZON CON RUIDOS CARDIACOS RITMICOS SIN SOPLOS.ABDOMEN BLANDO, DEPRESIBLE, NO MASAS NO MEGALIAS, NO SIGNOS DE IRRITACION PERITONEAL, PERISTALTISMO PRESENTE.GENITO URINARIO SE OMITE.EXTREMIDADES SIMETRICAS, MOVILES, PULSOS DISTALES PRESENTES, BUEN LLENADO CAPILARSNC ALERTA, ORIENTADO EN LAS 3 ESFERAS , PUPILAS REACTIVAS ISOCORICAS, NO FOCALIZACION, G: 15/15

Diagnósticos

Diagnostico CIE10

Dx Principal:	(S800) CONTUSION DE LA RODILLA	Tipo Diagnostico:	Diagnostico Nuevo
Dx Relacionado 1:	Sin seleccionar Diagnostico	Finalidad Consulta:	Sin selección
Dx Relacionado 2:	Sin seleccionar Diagnostico	Causa Consulta:	Sin selección

Justificación clínica

PACIENTE EN EL MOMNETO SIN DEFICIT NEUROVASCULAR DE LA EXTERMIDAD DE LA RODILLA DERECHA , SE DECIDE DEJAR EN OBSERVACION PARA TOMA DE IAMGENS Y DEFINIR CONDUTA.

Plan tratamiento Manejo

Plan de Manejo

C

Dr. Nelson David Ortiz Lozano
C.C. 1.113.672.920
Médico

NELSON DAVID ORTIZ LOZANO - 1113672920

MEDICINA GENERAL

Se Firma Electrónicamente

Evolución N°2 Código: 2048375

Nombre: ANGIE LORENA RANGEL LEON
Punto Atención : URGENCIAS
Linea Producto : CONSULTA DE URGENCIAS
Fecha Atención: 12-12-2022 09:42:55

Identificación: 1110556106
No Documento : - 617683
Estado : ABIERTO

Código Prestador : 765200227301
Sede :

Evolución

RADIOGRAFIA TORAX SIN NEUMOTORAX O HEMOTORAX , RX DE CADERA COMPARATIVA SIN FRACTURAS
RX DE FEMUR Y RODILLA CON FRACTURA DE EPICONDILLO LATERAL
RX DE PIERNA , TOBILLO SIN FRACTURAS

IDX
FRACTURA DE EPICONDILLO DE FEMUR

SS VAL POR ORTOPEDI
INMOVILIZACION DE RODILLA ,
ANAGLESICOS
PREQX
TAC DE RODILLA

Observaciones, Recomendaciones y Notas

...

Diagnostico CIE10

Dx Principal:	Sin seleccionar Diagnostico	Tipo Diagnostico:	Diagnostico Nuevo
Dx Relacionado 1:	Sin seleccionar Diagnostico	Finalidad Consulta:	Sin selección
Dx Relacionado 2:	Sin seleccionar Diagnostico	Causa Consulta:	Sin selección



NELSON DAVID ORTIZ LOZANO - 1113672920

MEDICINA GENERAL

Se Firma Electrónicamente

Historia N 3 Código: 2752577

Nombre: ANGIE LORENA RANGEL LEON
Punto Atención : URGENCIAS
Linea Producto : INTERCONSULTA ESPE TRAUMATOLOGIA ORT
Fecha Atención: 12-12-2022 11:04:49

Identificación: CC -1110556106
No Documento : CP - 617683
Estado : ABIERTO
Código Prestador : 765200227301
Sede :

Motivo de consulta
ACCIDENTE DE TRANSITO " TRAIDA EN AMBULACIA

Causa de consulta
PACIENTE QUIEN EL DIA DE HOY SUFRE ACCIDENTE DE TRANSITO CONT RAUMA EN MIEMBRO INFERIOR DERECHO AL CAER DE SU MOTO PORQUE EL PISO ESTABA UNA GRABA QUE NO LE DEJO FRENAR, SIN PERDIDA DE LA CONCIENCIA, ALERGICOS. NIEGA PATOLOGICOS. NIEGA QX: DRENAJE DE MASTITIS Y POMEROY

Antecedentes
Antecedentes Personales y Otros

Examen físico
Signos Vitales

T/A		F/C	F/R	T	P	Talla	IMC
136	70	90	20	36	52	1.58	20,83

HTA: Presión en el límite de la normalidad
Clasificacin: Normal
Riesgo:

Apariencia
PACIENTE CONCIENTE, ALERTA, ORIENTADA
SIN DIFICULTAD RESPIRATORIA
GLASGOW 15/15
TORAX NORMOEXPANSIVO
ABDOMEN SIN DOLOR
PELVISD ESTABLE
RODILLA DERECHA CON LEVE EDEMA, NO HERIDAS, LLENADO CAPILAR DISTAL CONSERVADO, ABRASION EN TBOILLO DERECHO

Diagnósticos
Diagnostico CIE10

Dx Principal:	(S724) FRACTURA DE LA EPIFISIS INFERIOR DEL FEMUR	Tipo Diagnostico:	Diagnostico Nuevo
Dx Relacionado 1:	Sin seleccionar Diagnostico	Finalidad Consulta:	Sin selección
Dx Relacionado 2:	Sin seleccionar Diagnostico	Causa Consulta:	Sin selección

Plan tratamiento Manejo
Plan de Manejo

PACIENTE CON ACCIDENTE DE TRANSITO EL DIA DE HOY,. RX QUE MUESTRA FRCATURA DE CONDILO LATERAL DE FEMUR DERECHO, SE SOLICITA TAC DE RODILLA CON 3D PARA EVALÑUAR LA FRACTURA Y DEFINIR MANEJO QUIRURGICO. RX DE TOBILLO NO MUESTRA FRACTURAS NI LUXACIONES. QUEDA HOSPITALIZADA CON ANALGESIA Y SE COLOCA INMOVILIZADOR CLINICODE RODILLA



LINA ALEJANDRA VELEZ GARCIA - 19-16646-13

ORTOPEDIA Y TRAUMATOLOGIA

Se Firma Electrónicamente

Evolución N°4 Código: 2048431

Nombre: ANGIE LORENA RANGEL LEON
Punto Atención : URGENCIAS
Linea Producto : INTERCONSULTA ESPE TRAUMATOLOGIA ORT
Fecha Atención: 12-12-2022 11:40:38

Identificación: 1110556106
No Documento : - 617683
Estado : ABIERTO
Código Prestador : 765200227301
Sede :

Antecedentes
Antecedentes Personales y Otros

Examen físico
Signos Vitales

T/A	F/C	F/R	T	P	Talla	IMC

HTA: --
Clasificacin: Riesgo:

Diagnósticos
Diagnostico CIE10

Dx Principal:	Sin seleccionar Diagnostico	Tipo Diagnostico:	Diagnostico Nuevo
Dx Relacionado 1:	Sin seleccionar Diagnostico	Finalidad Consulta:	Sin selección
Dx Relacionado 2:	Sin seleccionar Diagnostico	Causa Consulta:	Sin selección



LUIS DAVID RODRIGUEZ CORREA - 1118304526

MEDICINA GENERAL

Se Firma Electrónicamente

Evolución N°5 Código: 2048432

Nombre: ANGIE LORENA RANGEL LEON
Punto Atención : URGENCIAS
Linea Producto : INTERCONSULTA ESPE TRAUMATOLOGIA ORT
Fecha Atención: 12-12-2022 11:40:42

Identificación: 1110556106
No Documento : - 617683
Estado : ABIERTO
Código Prestador : 765200227301
Sede :

Evolución

SE ABRE FOLIO PARA CARGAR ORDEN DE TAC EN 3D DE RODILLA DERECHA SOLICITADA POR ORTOPEDIA EL CUAL PRESENTA FRACTURA DE CONDILO LATERAL DEL FEMUR.

Resultados

Plan de Manejo

VOM

Diagnostico CIE10

Dx Principal:	Sin seleccionar Diagnostico	Tipo Diagnostico:	Diagnostico Nuevo
Dx Relacionado 1:	Sin seleccionar Diagnostico	Finalidad Consulta:	Sin selección
Dx Relacionado 2:	Sin seleccionar Diagnostico	Causa Consulta:	Sin selección



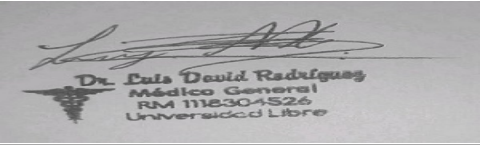

LUIS DAVID RODRIGUEZ CORREA - 1118304526

MEDICINA GENERAL

Se Firma Electrónicamente

Evolución N°6 Código: 2048506

Nombre: ANGIE LORENA RANGEL LEON

Punto Atención : URGENCIAS

Linea Producto : INTERCONSULTA ESPE TRAUMATOLOGIA ORT

Fecha Atención: 12-12-2022 14:27:59

Identificación: 1110556106

No Documento : - 617683

Estado : ABIERTO

Código Prestador : 765200227301

Sede :

▶ Antecedentes

Antecedentes Personales y Otros

▶ Examen físico

Signos Vitales

T/A	F/C	F/R	T	P	Talla	IMC

HTA: --

Clasificacin:

Riesgo:

▶ Diagnósticos

Diagnostico CIE10

Dx Principal:	Sin seleccionar Diagnostico	Tipo Diagnostico:	Diagnostico Nuevo
Dx Relacionado 1:	Sin seleccionar Diagnostico	Finalidad Consulta:	Sin selección
Dx Relacionado 2:	Sin seleccionar Diagnostico	Causa Consulta:	Sin selección



LINA ALEJANDRA VELEZ GARCIA - 19-16646-13

ORTOPEDIA Y TRAUMATOLOGIA

Se Firma Electrónicamente

Evolución N°7 Código: 2048510

Nombre: ANGIE LORENA RANGEL LEON

Punto Atención : URGENCIAS

Linea Producto : INTERCONSULTA ESPE TRAUMATOLOGIA ORT

Fecha Atención: 12-12-2022 14:35:31

Identificación: 1110556106

No Documento : - 617683

Estado : ABIERTO

Código Prestador : 765200227301

Sede :

▶ Antecedentes

Antecedentes Personales y Otros

▶ Examen físico

Signos Vitales

T/A	F/C	F/R	T	P	Talla	IMC

HTA: --

Clasificacin:

Riesgo:

▶ Diagnósticos

Diagnostico CIE10

Dx Principal:	Sin seleccionar Diagnostico	Tipo Diagnostico:	Diagnostico Nuevo
Dx Relacionado 1:	Sin seleccionar Diagnostico	Finalidad Consulta:	Sin selección
Dx Relacionado 2:	Sin seleccionar Diagnostico	Causa Consulta:	Sin selección



LINA ALEJANDRA VELEZ GARCIA - 19-16646-13

ORTOPEDIA Y TRAUMATOLOGIA

Se Firma Electrónicamente

Evolución N°8 Código: 2048511

Nombre: ANGIE LORENA RANGEL LEON

Punto Atención : URGENCIAS

Línea Producto : INTERCONSULTA ESPE TRAUMATOLOGIA ORT

Fecha Atención: 12-12-2022 14:35:42

Identificación: 1110556106

No Documento : - 617683

Estado : ABIERTO

Código Prestador : 765200227301

Sede :

Evolución

ORTOPEDIA

DX: FRACTURA DE FEMUR DERECHO DISTAL.

PACIENTE CON FRACTURA DE CONDILO LATERAL FEMUR DERECHO REQUIERE FIJACION CON OSTEOSINTESIS, SE SOLICITA MATERIAL, SE DEJA CON ORDENES PREQUIRURGICAS.

Plan de ManejoHOSPITALIZAR
CIRUGIA
ANALGESIA**Diagnostico CIE10**

Dx Principal:	Sin seleccionar Diagnostico	Tipo Diagnostico:	Diagnostico Nuevo ▼
Dx Relacionado 1:	Sin seleccionar Diagnostico	Finalidad Consulta:	Sin selección ▼
Dx Relacionado 2:	Sin seleccionar Diagnostico	Causa Consulta:	Sin selección ▼



LINA ALEJANDRA VELEZ GARCIA - 19-16646-13

ORTOPEDIA Y TRAUMATOLOGIA

Se Firma Electrónicamente

Evolución N°9 Código: 2048687

Nombre: ANGIE LORENA RANGEL LEON

Punto Atención : URGENCIAS

Línea Producto : INTERCONSULTA ESPE TRAUMATOLOGIA ORT

Fecha Atención: 12-12-2022 23:26:51

Identificación: 1110556106

No Documento : - 617683

Estado : ABIERTO

Código Prestador : 765200227301

Sede :

Antecedentes

Antecedentes Personales y Otros

Examen físico

Signos Vitales

T/A	F/C	F/R	T	P	Talla	IMC
0	0	0	0	0	0	0

HTA: --

Clasificacin:

Riesgo:

Diagnósticos

Diagnostico CIE10

Dx Principal:	Sin seleccionar Diagnostico	Tipo Diagnostico:	Diagnostico Nuevo ▼
Dx Relacionado 1:	Sin seleccionar Diagnostico	Finalidad Consulta:	Sin selección ▼
Dx Relacionado 2:	Sin seleccionar Diagnostico	Causa Consulta:	Sin selección ▼



CESAR AUGUSTO ESCOBAR TEJEDA - 762659

ANESTESIOLOGIA

Se Firma Electrónicamente

Evolución N°10 Código: 2048688

Nombre: ANGIE LORENA RANGEL LEON
Punto Atención : URGENCIAS
Linea Producto : INTERCONSULTA ESPE TRAUMATOLOGIA ORT
Fecha Atención: 12-12-2022 23:26:57

Identificación: 1110556106
No Documento : - 617683
Estado : CERRADO
Código Prestador : 765200227301
Sede :

Evolución

PACIENTE QUIEN POSTERIOR A ACCIDENTE EN MOTOCICLETA, PRESENTA TRAUMATISMO A NIVEL DE MIEMBRO INFERIOR DERECHO, SECUNDARIO A ESTO FRACTURA DE FEMUR DISTAL. PROGRAMADA ENTONCES PARA OSTEOSINTESIS CON MATERIAL. MANIFIESTA SENTIRSE BIEN.

OCUPACION: AUXILIAR CONTABLE
RELIGION: CATOLICA

ANTECEDENTES
PATOLOGICOS: (-)
RESPIRATORIOS: (-) NO SINTOMAS COVID-19, VACUNACION +++
TOXICOALERGICOS: (-)
HABITOS: (-)
RxS: CLASE FUNCIONAL NYHA I, CAPACIDAD FUNCIONAL >7 METS, NO EQUIVALENTES ANGINOSOS
NEUROLOGICO: (-)
AGO: G2P2
HEMATOLOGICOS: (-)
QX: DRENAJE ABSCESO MAMARIO (MASTITIS) EN DOS OPORTUNIDADES, OCLUSION TUBARICA BILATERAL.
AF: ABUALA IAM, CA MAMA BILATERAL, HTA, DM.

Resultados

EXAMEN FISICO:
TA: 115/93 mmHg
FC: 70 min
SATO2: 97% (FIO2 21%)
FR: 15 min
PACIENTE EN BUENAS CONDICIONES GENERALES, AFEBRIL, HIDRATADA, MUCOSAS HUMEDAS, INTEGRAS, ANICTERICAS, PUPILAS ISOCORICAS, NORMOREACTIVAS, ESCLERAS NORMALES, APERTURA ORAL 4 CM, MALLAMPATI II, CUELLO CENTRAL, MOVIL, NO INGURGUITADO, DTM: 7 cm, DEM: 12 cm. CAMPOS PULMONARES NORMOVENTILADOS; RUIDOS CARDIACOS RITMICOS, TONO-TIMBRE E INTENSIDAD NORMALES, NO SE AUSCULTAN SOPLOS. ABDOMEN NORMAL. EXTREMIDADES SIN EDEMAS, LLENADO CAPILAR MENOR A 2 SEGUNDOS, PULSOS PERIFERICOS ++++/++++, MIEMBRO INFERIOR DERECHO CON LIMITACION FUNCIONAL. NEUROLOGICO: PACIENTE ALERTA, ORIENTADA GLOBALMENTE, NO SIGNOS DE FOCALIZACIÓN. RESTO DE EXAMEN FISICO SIN HALLAZGOS.

PARACLINICOS:
HB: 12,6 g/dL
HTC: 36 %
LEUCOS: 9450
PLT: 216000
INR: 1,19
TP: 13,3 seg
TPT: 30 seg
CREATININA: 0,59 mg/dL
BUN: 9,8 mg/dL

Plan de Manejo

1. PROGRAMAR A CIRUGIA
2. AYUNO > 6 HORAS
3. ANESTESIA SUGERIDA CONDUCTIVA
4. SOLICITO RESERVA DE 1 UGR COMPATIBLES
5. RECOMENDACIONES GENERALES, EXPLICACION DE LA TECNICA ANESTESICA, RESOLUCION DE DUDAS

Diagnostico CIE10

Dx Principal:	Sin seleccionar Diagnostico	Tipo Diagnostico:	Diagnostico Nuevo
Dx Relacionado 1:	Sin seleccionar Diagnostico	Finalidad Consulta:	Sin selección
Dx Relacionado 2:	Sin seleccionar Diagnostico	Causa Consulta:	Sin selección

César Augusto Escobar Tejeda
Anestesiologo
R.M. 762659

CESAR AUGUSTO ESCOBAR TEJEDA - 762659

ANESTESIOLOGIA

Se Firma Electrónicamente

Evolución N°11 Código: 2048691

Nombre: ANGIE LORENA RANGEL LEON
Punto Atención : URGENCIAS
Linea Producto : INTERCONSULTA ESPE TRAUMATOLOGIA ORT
Fecha Atención: 12-12-2022 23:37:24

Identificación: 1110556106
No Documento : - 617683
Estado : ABIERTO
Código Prestador : 765200227301
Sede :

Antecedentes
Antecedentes Personales y Otros

Examen físico
Signos Vitales

T/A	F/C	F/R	T	P	Talla	IMC

HTA: --
Clasificacín: Riesgo:

Diagnósticos
Diagnostico CIE10

Dx Principal:	Sin seleccionar Diagnostico	Tipo Diagnostico:	Diagnostico Nuevo
Dx Relacionado 1:	Sin seleccionar Diagnostico	Finalidad Consulta:	Sin selección
Dx Relacionado 2:	Sin seleccionar Diagnostico	Causa Consulta:	Sin selección

César Augusto Escobar Tejeda
Anestesiologo
R.M. 762659

CESAR AUGUSTO ESCOBAR TEJEDA - 762659

ANESTESIOLOGIA
Se Firma Electrónicamente

Historia N 12 Código: 2752920

Nombre: ANGIE LORENA RANGEL LEON
Punto Atención : URGENCIAS
Línea Producto : CIRUGIA ORTOPEDIA Y TRAUMATOLOGIA
Fecha Atención: 13-12-2022 09:34:41

Identificación: CC -1110556106
No Documento : CP - 617683
Estado : ABIERTO
Código Prestador : 765200227301
Sede :

CLASIFICACIÓN DEL PROCEDIMIENTO QUIRÚRGICO

Diagnostico Pre-Operatorio

FRACTURA DE CONDILO EXTERNO FEMUR DERECHO

Diagnostico Pre-Operatorio

S724 FRACTURA DE LA EPIFISIS INFERIOR DEL FEMUR

Tipo de Anestesia

RAQUIDEA

Descripción del procedimiento

Procedimientos

Descripción
13471 - (SOAT) Osteosíntesis en fémur (cuello, intertrocanterica, supracondilea)
13400 - (SOAT) Drenaje, curetaje, secuestrectomía, de fémur
15183 - (SOAT) Dermoabración área general
13704 - (SOAT) Artrotomía en rodilla
13723 - (SOAT) Corrección quirúrgica primaria de lesión en ligamentos de rodilla
13440 - (SOAT) Injerto óseo en fémur

Tiempo Quirúrgico

1:30 HR

Diagnostico CIE10

Dx Principal:	(S724) FRACTURA DE LA EPIFISIS INFERIOR DEL FEMUR	Tipo Diagnostico:	Diagnostico Nuevo
Dx Relacionado 1:	Sin seleccionar Diagnostico	Finalidad Consulta:	Sin selección
Dx Relacionado 2:	Sin seleccionar Diagnostico	Causa Consulta:	Sin selección

Clasificación del procedimiento quirúrgico

- ☒ Limpio
- ☐ Limpio - Contaminado
- ☐ Contaminado
- ☐ Sucio

Clasificación de riesgo de infección

☐ Alto ☐ Medio ☒ Bajo

Vía de acceso y desarrollo del procedimientos

PACIENTE BAJO ANESTESIA RAQUIDEA
DECUBITO SUPINO, SOBRE MESA COMUN
ASEPSIA Y ANTISEPSIA DE MIEMBRO INFERIOR DERECHO CON CLORHEXIDINA
COLOCACION DE CAMPOS ESTERILES.

VIA 1. INSICION LATERAL DE RODILLA, SE REALZIA ARTROTOMIA DE RODILLA, SE DRENA HEMATOMA EN RODILLA LAVADO ARTICULAR DE RODILLA CON 1000 CC SSN.

VIA 2. SE AMPLIA VIA 1. INSICION LATERAL DE MUSLO TERCIO DISTAL, DISECCION POR PLANOS HASTA FOCO DE RACTURA SE REALIZA SECUESTRECTOMIA DE FOCO FRACTURARIO CON 500 CC SSN, SE TOMAN FRAGMNETOS OSEOS DESPERIOSITAZADOS Y SE PREPARAN EN SSN, SE TOMA DE DIAFISI FEMORAL INJERTO SOEO AUTOLOGO ESPONJOSO EL CUAL SE APLICA SOBRE CONMINUCION DE FOCO FRACTURARIO.

VIA 3. SE PROCEDE CON REDCCION ABIERTA MAS FIJACION INTERNA DE FEMUR DISTAL CON PLACA BLOQUEADA DE FEMUR DISTAL DE 5 HUECOS DERECHA, CON 3 TORNILLOS CORTICALES DE 4.5, 5 TORNILLOS BLOQUEADOS DE 5.0, CLAVO KIRSCHNER DE 1.5, 1 GUIA ROSCADA DE 2.3, TORNILLO CANULADO DE 7.3X75. SE VERIFICA BAJO INTENSIFICADOR DE IMAGENES REDUCCION SATISFACTORIA, CONGRUENCIA ARTICULAR RESPETADA.
CONTINUO CON CORRECCION LIGAMNETARIA EN LIFGAMNETO COLATERAL LATERLA, CON VYCRIL 3-0, DEJANDO ARTICULACION ESTABLE.

VIA 4. EN ESCORACION DORSO DE PIE DERECHO, DERMOABRASION QUIMICA CON 500 CC SSN, DEJANDO PIEL LIMPIA Y SANA.
LAVADO Y HEMOSTASIA DE HERIDA, CIERRE POR PLANOS, CURACION CON APOSITOS ESTERILES, PROCEDIMIENTO BIEN TOLERADO.

MATERIALES USADOS: BIOART
PLACA BLOQUEADA DE FEMUR DISTAL DE 5 HUECOS DERECHA
3 TORNILLOS CORTICALES DE 4.5
5 TORNILLOS BLOQUEADOS DE 5.0
CLAVO KIRSCHNER DE 1.5
1 GUIA ROSCADA DE 2.3
TORNILLO CANULADO DE 7.3X75

Hallazgos

FRACTURA INTERCONDILEA CON CONMINUCION DE FOCO FRACTURARIO EN CONDILO EXTERNO, ASOCIADO A LESION PARCIAL DE LIGAMENTO COLATERAL EXTERNO, HEMARTROSIS DE RODILLA DERECHA. ESCORACION DE 5 X7 CM APROXIMADAMENTE EN DORSO DE PIE DERECHO.

Envío de piezas a patología

- ☐ Si
- ☒ No

Nombre del Cirujano

DR. VELASCO

Nombre Anestesiologo

DR. GONZALEZ

Nombre del Ayudante

DR. JAIR CORDOBA


Dr. Andres Velasco E.
C.C. 14.466.473
Traumatología y Ortopedia

Historia N 13 Código: 2753248

Nombre: ANGIE LORENA RANGEL LEON
Punto Atención : HOSPITALIZACION
Linea Producto : ESTANCIA-HOSPITALIZACION
Fecha Atención: 14-12-2022 08:17:25

Identificación: CC -1110556106
No Documento : CP - 617683
Estado : ABIERTO

Código Prestador : 765200227301
Sede :

Antecedentes
Antecedentes Personales y Otros

Examen físico
Signos Vitales

T/A		F/C	F/R	T	P	Talla	IMC
136	70	90	20	36	52	1.58	20,83

HTA: Presión en el límite de la normalidad

Clasificacin: Normal

Riesgo:

Diagnósticos
Diagnostico CIE10

Dx Principal:	(S724) FRACTURA DE LA EPIFISIS INFERIOR DEL FEMUR	Tipo Diagnostico:	Diagnostico Nuevo
Dx Relacionado 1:	Sin seleccionar Diagnostico	Finalidad Consulta:	Sin selección
Dx Relacionado 2:	Sin seleccionar Diagnostico	Causa Consulta:	Sin selección



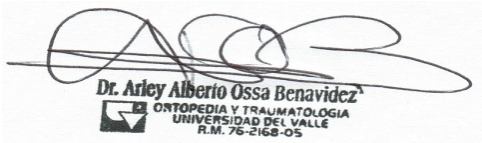

ARLEY ALBERTO OSSA - 76216805

ORTOPEDIA Y TRAUMATOLOGIA

Evolución N°14 Código: 2049176

Nombre: **ANGIE LORENA RANGEL LEON**

Punto Atención : **HOSPITALIZACION**

Línea Producto : **ESTANCIA-HOSPITALIZACION**

Fecha Atención: **14-12-2022 08:19:49**

Subjetivo,Objetivo,Análisis y Plan

Identificación: **1110556106**

No Documento : **- 617683**

Estado : **ABIERTO**

Código Prestador : **765200227301**

Sede :

ANGIE LORENA RANGEL
27 AÑOS

DX
-POP OSTEOSINTESIS EN FEMUR + DRENAJE+ CURETAJE+ SECUESTRECTOMIA + INJERTO OSEO EN FEMUR DERECHO DR VELASCO 13/12/2022
- FRACTURA DE CONDILO EXTERNO FEMUR DERECHO

ANT: POMEROY HERNIORRAFIA UMBILICAL

EXAMEN FISICO: 121/67, FC: 76, FR. 18, SAT: 98%. CABEZA NORMOCEFALA SIN DEFORMIDADES.PUPILAS ISOCORICAS FOTOREACTIVASORL MUCOSAS HUMEDAS FARINGE-AMIGDALAS SIN ALTERACIONES , OTOSCOPIA NORMALCUELLO MOVIL , NO DOLOR, NO MASASTORAX SIMTERICO NORMOEXPANDIBLE NO TIRAJES PULMONES CAMPOS PULMONARES VMV + SIN RUIDOS SOBREGREGADOS.CORAZON CON RUIDOS CARDIACOS RITMICOS SIN SOPLOS.ABDOMEN BLANDO, DEPRESIBLE, NO MASAS NO MEGALIAS, NO SIGNOS DE IRRITACION PERITONEAL, PERISTALTISMO PRESENTE, GENITO URINARIO SE OMITI. EXTREMIDADES: EN MIEMBRO INFERIOR DERECHO SE OBSERVAN VENDAJES SIN ESTIGMAS DE SANGRADO, EDEMA LEVE, SIN DÉFICIT NEUROVASCULAR, MÓVILES, PULSOS DISTALES PRESENTES, BUEN LLENADO CAPILAR. SNC ALERTA, ORIENTADO EN LAS 3 ESFERAS , PUPILAS REACTIVAS ISOCORICAS, NO FOCALIZACION, G: 15/15.

TOMOGRAFÍA DE LA RODILLA DERECHA CON RECONSTRUCCION 3D 2022-12-12 11:09:27
En equipo de tomografía de 16 detectores, se realiza estudio de la rodilla derecha, en planos axiales con reconstrucciones sagitales y coronales. Posteriormente se realiza lectura en estación de trabajo.

HALLAZGOS:
Se identifica una fractura articular parcial multifragmentaria del cóndilo lateral del fémur a través de la superficie de carga, con desplazamiento y ligera impactación de los fragmentos. Las estructuras óseas conservan la densidad y el patrón trabecular normal, sin evidencia de lesiones líticas ni blásticas. No se observan otras fracturas ni luxaciones. El resto de las porciones visualizadas del fémur distal de aspecto normal. Las porciones visualizadas de la tibia y fibula sin evidencia de alteraciones. Los tubérculos intercondíleos medial y lateral de aspecto conservado. La patela en adecuada posición, sin alteraciones de sus superficies corticales. Se observa marcada distensión del receso suprapatelar con nivel grasa - líquido y valores de atenuación para este último de 63 UH; indicando probable derrame articular de probable contenido hemático. Los espacios articulares femorotibiales en el compartimiento medial y lateral, así como el espacio femoropatelar; se encuentran conservados. El tendón del cuádriceps y el ligamento rotuliano sin alteraciones. Los músculos de los diferentes compartimientos suprarotulianos e infrarotulianos de aspecto normal. Los tejidos blandos de la rodilla sin alteraciones.

A. PACIENTE DE 27 AÑOS DE EDAD, SIN ANTECEDENTES PATOLÓGICOS RELEVANTES, CURSANDO ESTANCIA HOSPITALARIA POR FRACTURA DE CONDILO EXTERNO FEMUR DERECHO QUIEN REQUIRIÓ POP OSTEOSINTESIS EN FEMUR + DRENAJE+ CURETAJE+ SECUESTRECTOMIA + INJERTO OSEO EN FEMUR DERECHO DR VELASCO 13/12/2022, CON HALLAZGOS QUIRÚRGICOS DE FRACTURA INTERCONDILEA CON CONMINUCION DE FOCO FRACTURARIO EN CONDILO EXTERNO, ASOCIADO A LESIÓN PARCIAL DE LIGAMENTO COLATERAL EXTERNO, HEMARTROSIS DE RODILLA DERECHA. ESCORACION DE 5 X7 CM APROXIMADAMENTE EN DORSO DE PIE DERECHO. SE ENCUENTRA EN CUBRIMIENTO ANTIBIÓTICO CON CEFAZOLINA. AL DÍA DE HOY PACIENTE ESTABLE, AFEBRIL, MODULA ADECUADAMENTE EL DOLOR, SE OBSERVA EN EXTREMIDAD INFERIOR DERECHA CON VENDAJES SIN ESTIGMAS SANGRADO, EDEMA PERILESIONAL, SENSIBILIDAD CONSERVADA, SIN DÉFICIT NEUROVASCULAR. PACIENTE CON EVOLUCION CLINICA POST OPERATORIA FAVORABLE SE DECIDE DEJAR EN VIGILANCIA MÍNIMO 48 HORAS EN MANEJO DEL DOLOR, SEGÚN EVOLUCION SE DEFINIRÁ CONDUCTA A SEGUIR, CONTINUA MANEJO MEDICO INTRAHOSPITALARIO, SE EXPLICA AL PACIENTE Y FAMILIAR REFIERE ENTENDER Y ACEPTAR CONDUCTA A SEGUIR.

DR OSSA ORTOPEDIA
DR PINEDA ASISTENCIAL

Observaciones, Recomendaciones y Notas

Diagnostico CIE10

Dx Principal:	Sin seleccionar Diagnostico	Tipo Diagnostico:	Diagnostico Nuevo ▼
Dx Relacionado 1:	Sin seleccionar Diagnostico	Finalidad Consulta:	Sin selección ▼
Dx Relacionado 2:	Sin seleccionar Diagnostico	Causa Consulta:	Sin selección ▼



Dr. Arley Alberto Ossa Benavidez
ORTOPEDIA Y TRAUMATOLOGIA
UNIVERSIDAD DEL VALLE
R.M. 76-2168-05

ARLEY ALBERTO OSSA - 76216805

ORTOPEDIA Y TRAUMATOLOGIA

Se Firma Electrónicamente

Evolución N°15 Código: 2049681

Nombre: ANGIE LORENA RANGEL LEON

Punto Atención : HOSPITALIZACION

Línea Producto : ESTANCIA-HOSPITALIZACION

Fecha Atención: 15-12-2022 12:33:03

Identificación: 1110556106

No Documento : - 617683

Estado : ABIERTO

Código Prestador : 765200227301

Sede :

Subjetivo,Objetivo,Análisis y Plan

ANGIE LORENA RANGEL
27 AÑOS

DX
-POP OSTEOSINTESIS EN FEMUR + DRENAJE+ CURETAJE+ SECUESTRECTOMIA + INJERTO OSEO EN FEMUR DERECHO DR VELASCO 13/12/2022
- FRACTURA DE CONDILO EXTERNO FEMUR DERECHO

ANT: POMEROY HERNIORRAFIA UMBILICAL

EXAMEN FISICO: 115/62, FC: 71, FR. 18, SAT: 98%. CABEZA NORMOCEFALA SIN DEFORMIDADES.PUPILAS ISOCORICAS FOTOREACTIVASORL MUCOSAS HUMEDAS FARINGE-AMIGDALAS SIN ALTERACIONES , OTOSCOPIA NORMALCUELLO MOVIL , NO DOLOR, NO MASASTORAX SIMTERICO NORMOEXPANDIBLE NO TIRAJES PULMONES CAMPOS PULMONARES VMV + SIN RUIDOS SOBREAGREGADOS.CORAZON CON RUIDOS CARDIACOS RITMICOS SIN SOPLOS.ABDOMEN BLANDO, DEPRESIBLE, NO MASAS NO MEGALIAS, NO SIGNOS DE IRRITACION PERITONEAL, PERISTALTISMO PRESENTE, GENITO URINARIO SE OMITE. EXTREMIDADES: EN MIEMBRO INFERIOR DERECHO SE OBSERVAN VENDAJES SIN ESTIGMAS DE SANGRADO, SIN EDEMA, SIN DÉFICIT NEUROVASCULAR, MÓVILES, PULSOS DISTALES PRESENTES, BUEN LLENADO CAPILAR. SNC ALERTA, ORIENTADO EN LAS 3 ESFERAS , PUPILAS REACTIVAS ISOCORICAS, NO FOCALIZACION, G: 15/15.

RADIOGRAFIA DE RODILLA DERECHA FRENTE Y LATERAL 2022-12-13 16:41:36

INDICACION:

Control postoperatorio por fractura de epífisis de tercio distal de fémur.

HALLAZGOS:

Estructuras óseas visualizadas de densidad y patrón trabecular normal.
Al momento del estudio se observa foco de fractura alineada, no desplazada, con presencia de material de osteosíntesis tipo placa tornillo, no se evidencian signos de pseudoartrosis, luxación u otras alteraciones.
No hay lesiones líticas ni blásticas
Relaciones articulares conservadas.
Tejidos blandos de aspecto normal.

CONCLUSIÓN:

1. FRACTURA EPÍFISIS TERCIO DISTAL FEMUR CON MATERIAL DE OSTEOSINTESIS

A. PACIENTE DE 27 AÑOS DE EDAD, SIN ANTECEDENTES PATOLÓGICOS RELEVANTES, CURSANDO ESTANCIA HOSPITALARIA POR FRACTURA DE CONDILO EXTERNO FEMUR DERECHO QUIEN REQUIRIÓ POP OSTEOSINTESIS EN FEMUR + DRENAJE+ CURETAJE+ SECUESTRECTOMIA + INJERTO OSEO EN FEMUR DERECHO DR VELASCO 13/12/2022, AL DÍA DE HOY PACIENTE EVOLUCIONA ESTABLE, AFEBRIL, NO REFIERE DOLOR, EN EXTREMIDAD INFERIOR DERECHA CON VENDAJES Y CABESTRILLO SIN ESTIGMAS SANGRADO, SIN EDEMA PERILESIONAL, SENSIBILIDAD CONSERVADA, SIN DÉFICIT NEUROVASCULAR. BUENA PERFUSION DISTAL. PACIENTE CON EVOLUCION CLINICA POST OPERATORIA FAVORABLE POR LO CUAL SE DECIDE DAR EGRESO CON RECOMENDACIONES, SIGNOS DE ALARMA, TRATAMIENTO ORAL AMBULATORIO, CITA DE CONTROL, INCAPACIDAD MEDICA, SE EXPLICA AL PACIENTE Y FAMILIAR REFIERE ENTENDER Y ACEPTAR CONDUCTA A SEGUIR.

DR ARBOLEDA ORTOPEDIA

DR PINEDA ASISTENCIAL

Diagnostico CIE10

Dx Principal:	Sin seleccionar Diagnostico	Tipo Diagnostico:	Diagnostico Nuevo
Dx Relacionado 1:	Sin seleccionar Diagnostico	Finalidad Consulta:	Sin selección
Dx Relacionado 2:	Sin seleccionar Diagnostico	Causa Consulta:	Sin selección


Oscar Andrés Arboleda Zapata
Ortopedista y Traumatólogo
Universidad Nacional de Colombia
C.C. 1.112.221.233 - RM 76-1783-13

OSCAR ANDRES ARBOLEDA ZAPATA - 76178313

ORTOPEDIA Y TRAUMATOLOGÍA

Se Firma Electrónicamente