



HISTORIA CLINICA DE EVOLUCION



HOSPITAL UNIVERSITARIO DEPARTAMENTAL DE NARIÑO E.S.E.	FOLIO	47	FECHA DE IMPRESION	jueves, 11 de enero de 2018	HOJA	60/145
---	-------	----	--------------------	-----------------------------	------	--------

DATOS DEL PACIENTE

Identificación: 27088714 Numero de carpeta: 314838
 Nombre del paciente: ANDREA MILENA MAYA ARGOTE
 Fecha de Nacimiento: 01/02/1978 12:00:00 a.m. Edad Actual 39 Años \ 11 Meses \ 10 Días Sexo Femenino
 Direccion: MAZ.D CASA 27 Telefono: 7309490 3136585236

DATOS DE LA ATENCION

Ingreso 676132 Fecha Ingreso 18/09/2017 09:03:08 p.m. Fecha Evolucion: 26/09/2017 11:02
 Cama 523 Servicio 732003 - ESPECIALIDADES QUINTO PISO
 ENTIDAD MEDIMAS EPS SAS - REGIMEN CONTRIBUTIVO REGIMEN Regimen_Simplificado

ACTIVIDAD A REALIZAR : VALORACION INICIAL

SUBJETIVO

Paciente femenina de 39 años hospitalizada con:

- 1.- Síndrome de superposición
 - 2.- LES en actividad miopática lupica
 - 3.- Vasculitis con ANCAS positivos
 - 4.- Candidiasis orofaríngea
 - 5.- Neumonitis lupica
 - 6.- Miopatia lupica
 - 7.- IVU resuelta
 - 8.- Fibromialgia
- S: Paciente refiere dolor generalizado.

EXAMEN FISICO

Paciente de regular estado general, cara con eritema malar en alas de mariposa, pupilas isocóricas fotoreactivas 3 x 3, escleras anictéricas

ORL: lesiones orales con esfacelación y placas blanquecinas, algunas sangrantes.

Torax: Normoexpansible, lesiones ulcerosas intertriginosa mamaria bilateral de predominio izquierdo, a la auscultación pulmonar normal, ruidos cardíacos regulares taquicárdicos. Abdomen: no distendido, peristaltismo presente, blando, no doloroso. Extremidades: no edemas, simétricas, onicomiosis en 5 dedo de mano izquierda.

Neuroológico: no déficit. Piel: cianosis distal en miembros inferiores, además con una úlcera en pierna izquierda al parecer de origen vasculítico.

Piel y faneras: Se exploran más de 11 puntos dolorosos positivos en toda el área corporal

Peso 65	Kg	Talla 164	Cms	IMC 24,17	T° 37	FC 120	FR 20	T/A 117 / 78
---------	----	-----------	-----	-----------	-------	--------	-------	--------------

INTERPRETACION DE PARACLINICOS AISLAMIENTO NINGUNO

25/IX/2017- Urocultivo: Salmonella especies, Mayor a 100.000UFC, Multisensible

DIAGNOSTICOS

Código	Descripción	Tipo	Clase Diagnostico	Principal
M321	LUPUS ERITEMATOSO SISTEMICO (DISEMINADO) CON COMPROMISO DE ORGANOS O SISTEMAS (COMPROMISO PULMONAR, RENAL)	Presuntivo	Impresion_Diagnostica	<input checked="" type="checkbox"/> Foll

Observación: LES EN ACTIVIDAD LUPICO....MICOSIS ORAL..... DESCARTAR MIOPATIA LUPICA.....

ANALISIS

Paciente femenina de 39 años con antecedente de LES y vasculitis quien actualmente se encuentra hospitalizada por agudización de su cuadro de base de posible disparador infeccioso por IVU causado por Salmonella spp y candidiasis orofaríngea que requirió tto antibiótico y antimicótico con muy buena respuesta y evolución por parte de la paciente. En el momento la paciente se encuentra hemodinámicamente estable, sin signos de SIRS, con mejoría parcial de lesión vasculítica en MID pero con queja continua de dolor generalizado con más de 10 trigger points positivos para dolor reumático probable Fibromialgia por lo que MED Interna considera iniciar manejo del dolor, switch de medicación IV a oral y ALTA por esta especialidad, por otra parte se comenta paciente con Reumatología quien programa a paciente para consulta externa el día de mañana en horas de la tarde para posible reajuste de dosis para su enfermedad de base, SALIDA. Se dan recomendaciones generales y signos de alarma para reconsultar, la paciente refiere entender y aceptar.

PLAN DE TRATAMIENTO

- Plan:
- 1.- SALIDA
 - 2.- Ciprofloxacina tabletas 500mg, tomar 1 tableta cada 12 horas por 7 días VO
 - 3.- Pregabalina tabletas 75mg, tomar 1 tableta cada 12 horas VO
 - 4.- Fluconazol tabletas 200mg/día VO por 2 días más para completar 10 días
 - 5.- Nistatina 10cc cada 8 horas por 7 días después de terminar el fluconazol

CODIGO: FRHCD-092	VERSION: 2.0	01 DE AGOSTO 2017
-------------------	--------------	-------------------

HOSPITAL UNIVERSITARIO DEPARTAMENTAL DE NARIÑO E.S.E.
 NIT 891200528-8 - Telefono: (2) 7333400
 Direccion: Calle 22 No. 7-93 Parque Bolívar - email: hudn@bosdenar.gov.co

LICENCIADO A: [HOSPITAL UNIVERSITARIO DEPARTAMENTAL DE NARIÑO E.S.E.] NIT [891200528-8]

60

Medico : **DELGADO MENESES GUILLERMO EDMUNDO**
Reg. Profesional: **52254** Esp. **MEDICINA INTERNA**

ASOCIACION ABIGOTIA
SECTOR SOLIDARIO
05 FEB 2018
RECIBIU PARA ESTUDIO Y VERIFICACION
NO IMPLICA ACEPTACION

CODIGO: FRHCD-092	VERSION: 2.0	01 DE AGOSTO 2017
-------------------	--------------	-------------------

HOSPITAL UNIVERSITARIO DEPARTAMENTAL DE NARIÑO E.S.E.
NIT: 891200528-8 - Telefono: (2) 7333400
Direccion: Calle 22 No. 7-93 Parque Bolivar - email: hudn@hosdenar.gov.co

LICENCIADO A: [HOSPITAL UNIVERSITARIO DEPARTAMENTAL DE NARIÑO E.S.E.] NIT [891200528-8]



HISTORIA CLINICA DE EVOLUCION



HOSPITAL UNIVERSITARIO DEPARTAMENTAL DE NARIÑO E.S.E.	FOLIO	46	FECHA DE IMPRESION	jueves, 11 de enero de 2018	HOJA	58/145
---	-------	----	--------------------	-----------------------------	------	--------

DATOS DEL PACIENTE

Identificación: 27088714 Numero de carpeta: 314838
 Nombre del paciente: ANDREA MILENA MAYA ARGOTE
 Fecha de Nacimiento: 01/02/1978 12:00:00 a.m. Edad Actual: 39 Años \ 11 Meses \ 10 Días Sexo: Femenino
 Direccion: MAZ.D CASA 27 Telefono: 7309490 3136585236

DATOS DE LA ATENCION

Ingreso 676132 Fecha Ingreso: 18/09/2017 09:03:08 p.m. Fecha Evolucion: 26/09/2017 9:09
 Cama: 523 Servicio: 732003 - ESPECIALIDADES QUINTO PISO
 ENTIDAD: MEDIMAS EPS SAS - REGIMEN CONTRIBUTIVO REGIMEN: Regimen_Simplificado

ACTIVIDAD A REALIZAR : VALORACION INICIAL

SUBJETIVO

MEDICINA INTERNA

Paciente femenina de 39 años hospitalizada con:

- 1.- Síndrome de superposición
- 2.- LES en actividad miopática lupica
- 3.- Vasculitis con ANCAS positivos
- 4.- Candidiasis orofaríngea
- 5.- Neumonitis lupica
- 6.- Miopatía lupica
- 7.- IVU resuelta
- 8.- Fibromialgia

S: Paciente refiere dolor generalizado.

EXAMEN FISICO

Paciente de regular estado general, cara con eritema malar en alas de mariposa, pupilas isocóricas fotoreactivas 3 x 3, escleras anictéricas

ORL: lesiones orales con esfacelación y placas blanquecinas, algunas sangrantes.

Torax: Normoexpansible, lesiones ulcerosas intertriginosa mamaria bilateral de predominio izquierdo, a la auscultación pulmonar normal, ruidos cardíacos regulares taquicárdicos. Abdomen: no distendido, peristaltismo presente, blando, no doloroso. Extremidades: no edemas, simétricas, onicomiosis en 5 dedo de mano izquierda.

Neurológico: no déficit. Piel: cianosis distal en miembros inferiores, además con una úlcera en pierna izquierda al parecer de origen vasculítico.

Piel y faneras: Se exploran más de 11 puntos dolorosos positivos en toda el área corporal

Peso 65 **Kg** **Talla** 164 **Cms** **IMC** 24,17 **T°** 37 **FC** 120 **FR** 20 **T/A** 117 / 78

INTERPRETACION DE PARACLINICOS

AISLAMIENTO NINGUNO

25/IX/2017- Urocultivo: Salmonella especies, Mayor a 100.000UFC, Multisensible

DIAGNOSTICOS

Código	Descripción	Tipo	Clase Diagnostico	Principal
M321	LUPUS ERITEMATOSO SISTEMICO (DISEMINADO) CON COMPROMISO DE ORGANOS O SISTEMAS (COMPROMISO PULMONAR, RENAL)	Presuntivo	Impresion_Diagnostica	<input checked="" type="checkbox"/> Foll

Observación: LES EN ACTIVIDAD LUPICO....MICOSIS ORAL..... DESCARTAR MIOPATIA LUPICA.....

ANALISIS

Paciente con diagnósticos anotados sepsis modulada quien evoluciona con dolor reumatológico compatible con fibromialgia, por lo que considero terapia switch antibiótica vía oral e indicaciones por reumatología. SALIDA

PLAN DE TRATAMIENTO

Plan:

- 1.- Se cierra interconsulta por medicina interna, Alta hospitalaria
- 2.- Ciprofloxacina tabletas 500mg, tomar 1 tableta cada 12 horas por 7 días VO
- 3.- Pregabalina tabletas 75mg, tomar 1 tableta cada 12 horas VO
- 4.- Fluconazol tabletas 200mg/día VO por 2 días más para completar 10 días
- 5.- Nistatina 10cc cada 8 horas por 7 días después de terminar el fluconazol
- 6.- Omeprazol 20mg/día en ayuno
- 7.- Bisacodilo 5mg/noche
- 8.- Clotrimazol ungüento en región intertriginosa mamaria
- 10.- Ciclosporina tabletas 50mg C/12 horas VO
- 11.- Pendiente REformulación por Reumatología para manejo de ETC

CODIGO: FRHCD-092	VERSION: 2.0	01 DE AGOSTO 2017
-------------------	--------------	-------------------

HOSPITAL UNIVERSITARIO DEPARTAMENTAL DE NARIÑO E.S.E.
 NIT: 891200528-8 - Telefono: (2) 7333400
 Direccion: Calle 22 No. 7-93 Parque Bolívar - email: hudn@hosdenar.gov.co

LICENCIADO A: [HOSPITAL UNIVERSITARIO DEPARTAMENTAL DE NARIÑO E.S.E.] NIT [891200528-8]



HISTORIA CLINICA DE REVALORACION



57

FOLIO	44	FECHA DE IMPRESION	jueves, 11 de enero de 2018	HOJA	57/145
-------	----	--------------------	-----------------------------	------	--------

DATOS DEL PACIENTE

Identificación:	27088714	Numero de carpeta:	314838
Nombre del paciente:	ANDREA MILENA MAYA ARGOTE		
Fecha de Nacimiento:	01/02/1978 12:00:00 a.m.	Edad Actual	39 Años \ 11 Meses \ 10 Días
Dirección:	MAZ.D CASA 27	Sexo	Femenino
		Telefono:	7309490 3136585236

DATOS DE LA ATENCION

Ingreso	676132	Fecha Ingreso	18/09/2017 09:03:08 p.m.	Fecha Evolucion:	25/09/2017 18:52
Cama	523	Servicio	732003 - ESPECIALIDADES QUINTO PISO		
ENTIDAD	MEDIMAS EPS SAS - REGIMEN CONTRIBUTIVO		REGIMEN	Regimen_Simplificado	

EVOLUCION Y ANALISIS DE PARACLINICOS

PACIENTE VALORADO POR COMITÉ DE INFECCIONES CON REPORTE DE UROCULTIVO DEL 21- SEPTIEMBRE -2017 :Tipo de Muestra: Orina sondaMicroOrganismo (1): Salmonella especiesRto. Mayor de 100.000 ufc/miANTIBIOTICO MIC INTERPRAMP/Sulbactam <=8/4 SCeftazidima <=1 S Cefotaxima <=1 S Ertapenem <=0.5 S Fosfomicina <=64 S Meropenem <=1 S Norfloxacin <=4 S Pip/Tazo <=16 S Trimet/Sulfa <=2/38 S INDICA DESCALAR ANTIBIOTICOTERAPIA A CIPROFLOXACINO 400 MG EV BOLO INICIAL Y CONTINUAR CON 200 MG EV CADA 12 HORAS POR 5 DÍAS .SUSPENDER CEFTRIAXONA .

CONDUCTA

LO COMENTADO .

Zapata Mora Ana Elvira

Medico Tratante: ZAPATA MORA ANA ELVIRA
 Registro Profesional: 09456/90 MEDICINA GENERAL

Diagnósticos

Código	Descripción	Dx Principal
A022	INFECCIONES LOCALIZADAS DEBIDA A SALMONELLA	True
Observaciones:	INFECCIONES URINARIA POR SALMONELLA .	
N390	INFECCION DE VIAS URINARIAS, SITIO NO ESPECIFICADO	False
Observaciones:	INFECCIONES URINARIA POR SALMONELLA .	

Indicaciones Médicas

Medicamentos

Nombre	Duración (días)	Administración	Cantidad
	0	Ninguna	1

Medicamentos

Nombre	Duración (días)	Administración	Cantidad
CIPROFLOXACINO 100mg/10mL SOLUCION INYECTABLE	0	Ninguna	6
SODIO CLORURO 0.9%-100mL SOLUCION INYECTABLE(B1)	0	Ninguna	
SODIO CLORURO 0.9%-250mL SOLUCION INYECTABLE(B1)	0	Ninguna	
JERINGAS DESECHABLES DE 10cc(B3)	0	Ninguna	

LICENCIADO A: [HOSPITAL UNIVERSITARIO DEPARTAMENTAL DE NARIÑO E.S.E.] NIT [891200528-8]

CÓDIGO: FRIICD-0	VERSION: 2.0	01 DE AGOSTO 2017
------------------	--------------	-------------------

56

- 13.- Colutorios cada 8 horas (Nistatina, hidroxido de aluminio, sucralfato y lidocaina)
- 14.- Pendiente urocultivo
- 15.- CSV
- 16.- Avisar cambios



Medico : **ASTORQUIZA VITERI JUAN CAMILO**

Reg. Profesional: **1085263582** Esp. **MEDICINA GENERAL**

CODIGO: FRIICD-092

VERSION: 2.0

01 DE AGOSTO 2017

HOSPITAL UNIVERSITARIO DEPARTAMENTAL DE NARIÑO E.S.E.
NIT: 891200528-8 - Telefono: (2) 7333400
Direccion: Calle 22 No. 7-93 Parque Bolivar - email: hudn@hosdenar.gov.co

LICENCIADO A: [HOSPITAL UNIVERSITARIO DEPARTAMENTAL DE NARIÑO E.S.E.] NIT [891200528-8]

DATOS DEL PACIENTE

Identificación: 27088714 Numero de carpeta: 314838
 Nombre del paciente: ANDREA MILENA MAYA ARGOTE
 Fecha de Nacimiento: 01/02/1978 12:00:00 a.m. Edad Actual 39 Años \ 11 Meses \ 10 Días Sexo Femenino
 Direccion: MAZ.D CASA 27 Telefono: 7309490 3136585236

DATOS DE LA ATENCION

Ingreso 676132 Fecha Ingreso 18/09/2017 09:03:08 p.m. Fecha Evolucion: 25/09/2017 11:36
 Cama 523 Servicio 732003 - ESPECIALIDADES QUINTO PISO
 ENTIDAD MEDIMAS EPS SAS - REGIMEN CONTRIBUTIVO REGIMEN Regimen_Simplificado

ACTIVIDAD A REALIZAR : VALORACION INICIAL

SUBJETIVO

MEDICINA INTERNA
 Paciente femenina de 39 años hospitalizada con:
 1.- Sindrome de superposicion
 2.- LES en actividad miopatica lupica
 3.- Vasculitis con ANCAS positivos
 4.- Candidiasis orofaringea
 5.- Neumonitis lupica
 6.- Miopatia lupica
 7.- IVU

refiere sentirse mejor

EXAMEN FISICO

Paciente de regular estado general, cara con eritema malar en alas de mariposa, pupilas isocoricas fotoreactivas 3 x 3, escleras anictericas
 ORL: lesiones orales con esfacelacion y placas blanquecinas, algunas sangrantes.
 Torax: Normoexpandible, lesiones ulcerosas intertriginosa mamaria bilateral de predominio izquierdo, a la auscultacion pulmonar normal, ruidos cardiacos regulares taquicardicos. Abdomen: no distendido, peristaltismo presente, blando, no doloroso. Extremidades: no edemas, simetricas, onicomiosis en 5 dedo de mano izquierda.
 Neurologico: no deficit. Piel: cianosis distal en miembros inferiores, ademas con una ulcera en pierna izquierda al parecer de origen vasculitico.

Peso 65 Kg Talla 164 Cms IMC 24,17 T° 37 FC 120 FR 20 T/A 117 / 78

INTERPRETACION DE PARACLINICOS AISLAMIENTO NINGUNO

urocultivo positivo multisensible

DIAGNOSTICOS

Código	Descripción	Tipo	Clase Diagnostico	Principal
M321	LUPUS ERITEMATOSO SISTEMICO (DISEMINADO) CON COMPROMISO DE ORGANOS O SISTEMAS (COMPROMISO PULMONAR, RENAL)	Presuntivo	Impresion_Diagnostica	<input checked="" type="checkbox"/> Foll

Observación: LES EN ACTIVIDAD LUPICO....MICOSIS ORAL..... DESCARTAR MIOPATIA LUPICA.....

ANALISIS

paciente con hc anotada con evolucion clinica hacia la mejoria urocultivo positivos multisensible valrada por medician interna define continuar igual manejo antibiotico

PLAN DE TRATAMIENTO

- Plan:
- 1.- Continua hospitaizacion
 - 2.- Posicion semifowler
 - 3.- Dieta licuada HTPP + Pitaya
 - 4.- Fluconazol tabletas 200mg/dia VO
 - 5.- Ciclosporina 100mg VO/dia
 - 6.- Omeprazol 20mg/dia
 - 7.- Enoxaparina 40mg SC
 - 8.- Clotrimazol unguento en region intertriginosa mamaria
 - 9.- Ceftriaxona 1g C/6 horas (Dia 3)
 - 10.- Bisacodilo 5mg/noche
 - 11.- Aciclovir 200mg C/8 horas (Dia 2)
 - 12.- Fluconao1 200mg/dia



54

- 13.- Colutorios cada 8 horas (Nistatina, hidroxido de aluminio, sucralfato y lidocaina)
- 14.- Pendiente urocultivo
- 15.- CSV
- 16.- Avisar cambios



Medico : **DELGADO MENESES GUILLERMO EDMUNDO**
Reg. Profesional: **52254** Esp. **MEDICINA INTERNA**

CODIGO: FRHCD-092	VERSION: 2.0	01 DE AGOSTO 2017
-------------------	--------------	-------------------

HOSPITAL UNIVERSITARIO DEPARTAMENTAL DE NARIÑO E.S.E.
NIT 891200528-8 - Telefono: (2) 7333400
Direccion: Calle 22 No. 7-93 Parque Bolivar - email: hudn@hosdenar.gov.co

LICENCIADO A: [HOSPITAL UNIVERSITARIO DEPARTAMENTAL DE NARIÑO E.S.E.] NIT [891200528-8]



HISTORIA CLINICA DE EVOLUCION



53

HOSPITAL UNIVERSITARIO DEPARTAMENTAL DE NARIÑO E.S.E. FOLIO 42 FECHA DE IMPRESION jueves, 11 de enero de 2018 HOJA 53/145

DATOS DEL PACIENTE

Identificación: 27088714 Numero de carpeta: 314838
 Nombre del paciente: ANDREA MILENA MAYA ARGOTE
 Fecha de Nacimiento: 01/02/1978 12:00:00 a.m. Edad Actual 39 Años \ 11 Meses \ 10 Días Sexo Femenino
 Dirección: MAZ.D CASA 27 Telefono: 7309490 3136585236

DATOS DE LA ATENCION

Ingreso 676132 Fecha Ingreso 18/09/2017 09:03:08 p.m. Fecha Evolucion: 25/09/2017 8:16
 Cama 523 Servicio 732003 - ESPECIALIDADES QUINTO PISO
 ENTIDAD MEDIMAS EPS SAS - REGIMEN CONTRIBUTIVO REGIMEN Regimen_Simplificado

ACTIVIDAD A REALIZAR : VALORACION INICIAL

SUBJETIVO

MEDICINA INTERNA

Paciente femenina de 39 años hospitalizada con:

- 1.- Síndrome de superposición
- 2.- LES en actividad miopática lúpica
- 3.- Vasculitis con ANCAS positivos
- 4.- Candidiasis orofaríngea
- 5.- Neumonitis lúpica
- 6.- Miopatía lúpica
- 7.- IVU

S: Paciente refiere sentirse en regular estado, se queja de malestar general, odinofagia y dolor tipo pleurítico en hemitorax izquierdo. Deposiciones conservadas y diuresis en balance positivo

EXAMEN FISICO

Paciente de regular estado general, cara con eritema malar en alas de mariposa, pupilas isocóricas fotoreactivas 3 x 3, escleras anictéricas

ORL: lesiones orales con esfacelación y placas blanquecinas, algunas sangrantes.

Torax: Normoexpandible, lesiones ulcerosas intertriginosa mamaria bilateral de predominio izquierdo, a la auscultación pulmonar normal, ruidos cardíacos regulares taquicárdicos. Abdomen: no distendido, peristaltismo presente, blando, no doloroso. Extremidades: no edemas, simétricas, onicomiosis en 5 dedo de mano izquierda.

Neurológico: no déficit. Piel: cianosis distal en miembros inferiores, además con una úlcera en pierna izquierda al parecer de origen vasculítico.

Peso 65 Kg Talla 164 Cms IMC 24,17 T° 37 FC 120 FR 20 T/A 117 / 78

INTERPRETACION DE PARACLINICOS

AISLAMIENTO

NINGUNO

Pendiente Urocultivo por difícil aislamiento según reporta laboratorio

DIAGNOSTICOS

Código	Descripción	Tipo	Clase Diagnostico	Princpal
M321	LUPUS ERITEMATOSO SISTEMICO (DISEMINADO) CON COMPROMISO DE ORGANOS O SISTEMAS (COMPROMISO PULMONAR, RENAL)	Presuntivo	Impresion_Diagnostica	<input checked="" type="checkbox"/> Foll

Observación: LES EN ACTIVIDAD LUPICO...MICOSIS ORAL..... DESCARTAR MIOPATIA LUPICA.....

ANALISIS

Paciente con diagnosticos anotados al momento en mejoría clínica, se encuentra en terapia de inmunomodulación plena cubierta con ATB de amplio espectro a la espera de urocultivo. Por quejas al interrogatorio se solicita EKG y Rx de torax

PLAN DE TRATAMIENTO

Plan:

- 1.- Continua hospitalización
- 2.- Posición semifowler
- 3.- Dieta licuada HTPP + Pitaya
- 4.- Fluconazol tabletas 200mg/día VO
- 5.- Ciclosporina 100mg VO/día
- 6.- Omeprazol 20mg/día
- 7.- Enoxaparina 40mg SC
- 8.- Clotrimazol ungüento en región intertriginosa mamaria
- 9.- Ceftriaxona 1g C/6 horas (Día 3)
- 10.- Bisacodilo 5mg/noche
- 11.- Aciclovir 200mg C/8 horas (Día 2)
- 12.- Fluconazol 200mg/día



CÓDIGO: FRHCD-092 VERSIÓN: 2.0 01 DE AGOSTO 2017

HOSPITAL UNIVERSITARIO DEPARTAMENTAL DE NARIÑO E.S.E.
 NIT:891200528-8 - Telefono: (2) 7333400
 Dirección: Calle 22 No. 7-93 Parque Bolívar - email: hudn@hosdenar.gov.co

LICENCIADO A: [HOSPITAL UNIVERSITARIO DEPARTAMENTAL DE NARIÑO E.S.E.] NIT [891200528-8]

52.

- 11.- Aciclovir 200mg C/8 horas (Dia 2)
- 12.- Fluconazol 200mg/día
- 13.- Colutorios cada 8 horas (Nistatina, hidroxido de aluminio, sucralfato y lidocaina)
- 14.- Pendiente urocultivo
- 15.- CSV
- 16.- Avisar cambios

Medico : **APRAEZ MORENO DANIELA FERNANDA**

Reg. Profesional: **1085278362** Esp. **MEDICINA GENERAL**

CODIGO: FRHCD-092

VERSION: 2.0

01 DE AGOSTO 2017

HOSPITAL UNIVERSITARIO DEPARTAMENTAL DE NARIÑO E.S.E.
NIT: 891200528-8 - Telefono: (2) 7333400
Direccion: Calle 22 No. 7-93 Parque Bolivar - email: hudn@hosdenar.gov.co

LICENCIADO A: [HOSPITAL UNIVERSITARIO DEPARTAMENTAL DE NARIÑO E.S.E.] NIT [891200528-8]



HISTORIA CLINICA DE EVOLUCION



51

FOLIO	40	FECHA DE IMPRESION	jueves, 11 de enero de 2018	HOJA	51/145
-------	----	--------------------	-----------------------------	------	--------

DATOS DEL PACIENTE

Identificación: 27088714 Numero de carpeta: 314838
 Nombre del paciente: ANDREA MILENA MAYA ARGOTE
 Fecha de Nacimiento: 01/02/1978 12:00:00 a.m. Edad Actual: 39 Años \ 11 Meses \ 10 Días Sexo: Femenino
 Dirección: MAZ.D CASA 27 Telefono: 7309490 3136585236

DATOS DE LA ATENCION

Ingreso: 676132 Fecha Ingreso: 18/09/2017 09:03:08 p.m. Fecha Evolucion: 24/09/2017 12:15
 Cama: 523 Servicio: 732003 - ESPECIALIDADES QUINTO PISO
 ENTIDAD: MEDIMAS EPS SAS - REGIMEN CONTRIBUTIVO REGIMEN: Regimen_Simplificado

ACTIVIDAD A REALIZAR: VALORACION INICIAL

SUBJETIVO

MEDICINA INTERNA

Paciente femenina de 39 años hospitalizada con:

- 1.- Síndrome de superposición
- 2.- LES en actividad miopática lupica
- 3.- Vasculitis con ANCAS positivos
- 4.- Candidiasis orofaríngea
- 5.- Neumonitis lupica
- 6.- Miopatia lupica
- 7.- IVU

S: Paciente refiere sentirse en regular estado, se queja de malestar general, odinofagia y dolor tipo pleurítico en hemitorax izquierdo. Deposiciones conservadas y diuresis en balance positivo

EXAMEN FISICO

Paciente de regular estado general, cara con eritema malar en alas de mariposa, pupilas isocóricas fotoreactivas 3 x 3, escleras anictéricas

ORL: lesiones orales con esfacelación y placas blanquecinas, algunas sangrantes.

Torax: Normoexpansible, lesiones ulcerosas intertriginosa mamaria bilateral de predominio izquierdo, a la auscultación pulmonar normal, ruidos cardíacos regulares taquicárdicos. Abdomen: no distendido, peristaltismo presente, blando, no doloroso. Extremidades: no edemas, simétricas, onicomiosis en 5 dedo de mano izquierda.

Neurológico: no déficit. Piel: cianosis distal en miembros inferiores, además con una úlcera en pierna izquierda al parecer de origen vasculítico.

Peso 65 Kg Talla 164 Cms IMC 24,17 T° 37 FC 120 FR 20 T/A 117 / 78

INTERPRETACION DE PARACLINICOS

AI SLAM I EN TO N I N G U N O

Pendiente Urocultivo

DIAGNOSTICOS

Código	Descripción	Tipo	Clase Diagnostico	Principal
M321	LUPUS ERITEMATOSO SISTEMICO (DISEMINADO) CON COMPROMISO DE ORGANOS O SISTEMAS (COMPROMISO PULMONAR, RENAL)	Presuntivo	Impresion_Diagnostica	<input checked="" type="checkbox"/> Foll

Observación: LES EN ACTIVIDAD LUPICO.....MICOSIS ORAL..... DESCARTAR MIOPATIA LUPICA.....

ANALISIS

Paciente femenina de 39 años con antecedente de LES en el momento hospitalizada por síndrome de superposición, con reagudización de su cuadro reumatológico con candidiasis orofaríngea, miopatia lupica e IVU en tratamiento. Actualmente sin SIRS, hemodinámicamente estable, no signos de infección o compromiso neurológico, evolución favorable, a la espera de resultado de urocultivo para definir continuar o cambio de ceftriaxona. Continúa manejo por Reumatología y Medicina Interna

PLAN DE TRATAMIENTO

Plan:

- 1.- Continúa hospitalización
- 2.- Posición semifowler
- 3.- Dieta licuada HTPP + Pitaya
- 4.- Fluconazol tabletas 200mg/día VO
- 5.- Ciclosporina 100mg VO/día
- 6.- Omeprazol 20mg/día
- 7.- Enoxaparina 40mg SC
- 8.- Clotrimazol ungüento en región intertriginosa mamaria
- 9.- Ceftriaxona 1g C/6 horas (Día 3)
- 10.- Bisacodilo 5mg/noche



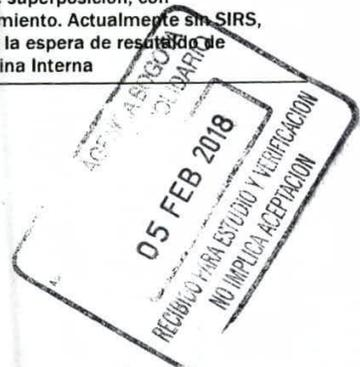

CODIGO: FRHCD-092	VERSION: 2.0	01 DE AGOSTO 2017
-------------------	--------------	-------------------

HOSPITAL UNIVERSITARIO DEPARTAMENTAL DE NARIÑO E.S.E.
 NIT: 891200528-8 - Telefono: (2) 7333400
 Dirección: Calle 22 No. 7-93 Parque Bolívar - email: hudn@hosdenar.gov.co

LICENCIADO A: [HOSPITAL UNIVERSITARIO DEPARTAMENTAL DE NARIÑO E.S.E.] NIT [891200528-8]

50



HISTORIA CLINICA DE EVOLUCION



FOLIO	39	FECHA DE IMPRESION	jueves, 11 de enero de 2018	HOJA	50/145
-------	----	--------------------	-----------------------------	------	--------

DATOS DEL PACIENTE

Identificación:	27088714	Numero de carpeta:	314838
Nombre del paciente:	ANDREA MILENA MAYA ARGOTE		
Fecha de Nacimiento:	01/02/1978 12:00:00 a.m.	Edad Actual	39 Años \ 11 Meses \ 10 Días
Dirección:	MAZ.D CASA 27	Sexo	Femenino
		Telefono:	7309490 3136585236

DATOS DE LA ATENCION

Ingreso	676132	Fecha Ingreso	18/09/2017 09:03:08 p.m.	Fecha Evolucion:	24/09/2017 11:06
Cama	523	Servicio	732003 - ESPECIALIDADES QUINTO PISO		
ENTIDAD	MEDIMAS EPS SAS - REGIMEN CONTRIBUTIVO		REGIMEN	Regimen_Simplificado	

ACTIVIDAD A REALIZAR : VALORACION INICIAL

SUBJETIVO

MEDICINA INTERNA

Paciente femenina de 39 años hospitalizada con:

- 1.- Síndrome de superposición
- 2.- LES en actividad miopática lupica
- 3.- Vasculitis con ANCAS positivos
- 4.- Candidiasis orofaríngea
- 5.- Neumonitis lupica
- 6.- Miopatía lupica
- 7.- IVU

S: Paciente refiere sentirse en regular estado, se queja de malestar general, odinofagia y dolor tipo pleurítico en hemitorax izquierdo. Deposiciones conservadas y diuresis en balance positivo

EXAMEN FISICO

Paciente de regular estado general, cara con eritema malar en alas de mariposa, pupilas isocóricas fotoreactivas 3 x 3, escleras anictéricas

ORL: lesiones orales con esfacelacion y placas blanquecinas, algunas sangrantes.

Torax: Normoexpansible, lesiones ulcerosas intertriginosa mamaria bilateral de predominio izquierdo, a la auscultación pulmonar normal, ruidos cardíacos regulares taquicárdicos. Abdomen: no distendido, peristaltismo presente, blando, no doloroso. Extremidades: no edemas, simétricas, onicomiosis en 5 dedo de mano izquierda.

Neurologico: no deficit. Piel: cianosis distal en miembros inferiores, además con una ulcera en pierna izquierda al parecer de origen vasculítico.

Peso	65	Kg	Talla	164	Cms	IMC	24,17	T°	37	FC	120	FR	20	T/A	117 / 78
------	----	----	-------	-----	-----	-----	-------	----	----	----	-----	----	----	-----	----------

INTERPRETACION DE PARACLINICOS

AISLAMIENTO

NINGUNO

Pendiente Urocultivo

DIAGNOSTICOS

Código	Descripción	Tipo	Clase Diagnostico	Principal
M321	LUPUS ERITEMATOSO SISTEMICO (DISEMINADO) CON COMPROMISO DE ORGANOS O SISTEMAS (COMPROMISO PULMONAR, RENAL)	Presuntivo	Impresion_Diagnostica	<input checked="" type="checkbox"/> Foll

Observación: LES EN ACTIVIDAD LUPICO...MICOSIS ORAL..... DESCARTAR MIOPATIA LUPICA.....

ANALISIS

Pte con evolucion estable sin nuevos episodios febriles, a la espera de urocultivo para definir curso de ceftriaxona, se mantiene profilaxis por inmunosupresion para hongos. Igual manejo medico por reumatología

PLAN DE TRATAMIENTO

Pendiente urocultivo

Igual manejo medico con metilprednisolona 250mg/dia, aciclovir 200mg C/8 horas, fluconazol y Ceftriaxona

Medico : SOLARTE PORTILLA MARCO ANTONIO

Reg. Profesional: 11440/92 Esp. MEDICINA INTERNA

CODIGO: FRHCD-092	VERSION: 2.0	01 DE AGOSTO 2017
-------------------	--------------	-------------------

HOSPITAL UNIVERSITARIO DEPARTAMENTAL DE NARIÑO E.S.E.
 NIT: 891200528-8 - Telefono: (2) 7333400
 Dirección: Calle 22 No. 7-93 Parque Bolívar - email: hudn@hosdenar.gov.co

LICENCIADO A: [HOSPITAL UNIVERSITARIO DEPARTAMENTAL DE NARIÑO E.S.E.] NIT [891200528-8]



HISTORIA CLINICA DE EVOLUCION



49

FOLIO	36	FECHA DE IMPRESION	jueves, 11 de enero de 2018	HOJA	49/145
-------	----	--------------------	-----------------------------	------	--------

DATOS DEL PACIENTE

Identificación: 27088714 Numero de carpeta: 314838
 Nombre del paciente: ANDREA MILENA MAYA ARGOTE
 Fecha de Nacimiento: 01/02/1978 12:00:00 a.m. Edad Actual 39 Años \ 11 Meses \ 10 Días Sexo Femenino
 Direccion: MAZ.D CASA 27 Telefono: 7309490 3136585236

DATOS DE LA ATENCION

Ingreso 676132 Fecha Ingreso 18/09/2017 09:03:08 p.m. Fecha Evolucion: 23/09/2017 12:13
 Cama 523 Servicio 732003 - ESPECIALIDADES QUINTO PISO
 ENTIDAD MEDIMAS EPS SAS - REGIMEN CONTRIBUTIVO REGIMEN Regimen_Simplificado

ACTIVIDAD A REALIZAR : VALORACION INICIAL

SUBJETIVO

MEDICINA INTERNA

Paciente femenina de 39 años hospitalizada con:

- 1.- Síndrome de superposición
- 2.- LES en actividad miopática lúpica
- 3.- Vasculitis con ANCAS positivos
- 4.- Candidiasis orofaríngea
- 5.- Neumonitis lúpica
- 6.- Miopatía lúpica
- 7.- IVU

S: Paciente refiere sentirse en regular estado, se queja de malestar general, odinofagia y dolor tipo pleurítico en hemitorax izquierdo. Deposiciones conservadas y diuresis en balance positivo

EXAMEN FISICO

Paciente de regular estado general, cara con eritema malar en alas de mariposa, pupilas isocóricas fotoreactivas 3 x 3, escleras anictéricas

ORL: lesiones orales con esfacelación y placas blanquecinas, algunas sangrantes.

Torax: Normoexpansible, lesiones ulcerosas intertriginosa mamaria bilateral de predominio izquierdo, a la auscultación pulmonar normal, ruidos cardíacos regulares taquicárdicos. Abdomen: no distendido, peristaltismo presente, blando, no doloroso. Extremidades: no edemas, simétricas, onicomiosis en 5 dedo de mano izquierda.

Neurológico: no déficit. Piel: cianosis distal en miembros inferiores, además con una úlcera en pierna izquierda al parecer de origen vasculítico.

Peso 65 Kg Talla 164 Cms IMC 24,17 T° 37 FC 120 FR 20 T/A 117 / 78

INTERPRETACION DE PARACLINICOS

AISLAMIENTO

NINGUNO

Pendiente Urocultivo

DIAGNOSTICOS

Código	Descripción	Tipo	Clase Diagnostico	Principal
M321	LUPUS ERITEMATOSO SISTEMICO (DISEMINADO) CON COMPROMISO DE ORGANOS O SISTEMAS (COMPROMISO PULMONAR, RENAL)	Presuntivo	Impresion_Diagnostica	<input checked="" type="checkbox"/> Foll

Observación: LES EN ACTIVIDAD LUPICO....MICOSIS ORAL..... DESCARTAR MIOPATIA LUPICA.....

ANALISIS

PACIENTE CON DX ANOTADOS CON EVOLUCION A LA MEJORIA Y RESOLUCION DE SUS PROCESO, A LA ESPERA DE UROCULTIVO, EN EL MOMENTO CON CEFTIRAXONA. MANTENER MANEJO MEDICO PROPUESTO EN SEGUIMINETO POR REUMATOLOGIA.

PLAN DE TRATAMIENTO

PENDIETE UROCULTIVO

Medico : SOLARTE PORTILLA MARCO ANTONIO

Reg. Profesional: 11440/92 Esp. MEDICINA INTERNA



CODIGO: FRHC-D-092	VERSION: 2.0	01 DE AGOSTO 2017
--------------------	--------------	-------------------

HOSPITAL UNIVERSITARIO DEPARTAMENTAL DE NARIÑO E.S.E.
 NIT:891200528-8 - Telefono: (2) 7333400
 Direccion: Calle 22 No. 7-93 Pa:que Bolivar - email: hudn@hosdenar.gov.co

LICENCIADO A: [HOSPITAL UNIVERSITARIO DEPARTAMENTAL DE NARIÑO E.S.E.] NIT [891200528-8]

48



Medico : JOJOA SANTACRUZ DIANA MAYELBI
Reg. Profesional: 522770 Esp: MEDICINA GENERAL

CODIGO: FRIHCD-092	VERSION: 2.0	01 DE AGOSTO 2017
--------------------	--------------	-------------------

HOSPITAL UNIVERSITARIO DEPARTAMENTAL DE NARIÑO E.S.E.
NIT: 891200528-8 - Telefono: (2) 7333400
Direccion: Calle 22 No. 7-93 Parque Bolivar - email: hudn@hordenar.gov.co

LICENCIADO A: [HOSPITAL UNIVERSITARIO DEPARTAMENTAL DE NARIÑO E.S.E.] NIT [891200528-8]



HISTORIA CLINICA DE EVOLUCION



47

FOLIO	35	FECHA DE IMPRESION	jueves, 11 de enero de 2018	HOJA	47/145
-------	----	--------------------	-----------------------------	------	--------

DATOS DEL PACIENTE

Identificación: 27088714 Numero de carpeta: 314838
 Nombre del paciente: ANDREA MILENA MAYA ARGOTE
 Fecha de Nacimiento: 01/02/1978 12:00:00 a.m. Edad Actual 39 Años \ 11 Meses \ 10 Días Sexo Femenino
 Direccion: MAZ.D CASA 27 Telefono: 7309490 3136585236

DATOS DE LA ATENCION

Ingreso 676132 Fecha Ingreso 18/09/2017 09:03:08 p.m. Fecha Evolucion: 23/09/2017 10:41
 Cama 523 Servicio 732003 - ESPECIALIDADES QUINTO PISO
 ENTIDAD MEDIMAS EPS SAS - REGIMEN CONTRIBUTIVO REGIMEN Regimen_Simplificado

ACTIVIDAD A REALIZAR : VALORACION INICIAL

SUBJETIVO

VALORACION POR MEDICINA GENERAL

- 1 SINDROME DE SUPERPOSICION
- 2 LES EN ACTIVIDAD LUPUCA
- 3 VASCULITIS CON ANCAS POSITIVOS
- 4 IVU
- 5 CADIDIASIS ORAL

PACIENTE REFIERE PAS ALA NOCHE TRANQUILA CON DISMISION DEL DOLOR

EXAMEN FISICO

PACIENTE DE REGULAR ESTADO GENERALJOS CARA CON ERTEMA MALAR EN ALAS DE MARIPOSA, PUPILAS ISOCORICAS FOTOREACTIVAS 3 X 3, ESCLERAS ANICTERICAS
 ORL: LESIONES ORALES CON ESFACELACION Y PLACAS BLANQUECINAS, ALGUNAS SANGRANTES. TORAX: A LA AUSCULTACION PULMONAR NORMAL, RUIDOS CARDIACOS REGULARES TAQUICARDICOS. ABDOMEN: NO DISTENDIDO, PERISTALTISMO PRESENTE, BLANDO, NO DOLOROSO.EXTREMIDADES: NO EDEMAS, SIMETRICAS.
 NEUROLOGICO: NO DEFICIT. PIEL: CIANOSIS DISTAL EN MIEMBROS INFERIORES, ADEMAS CON UNA ULCERA EN PIERNA IZQUIERDA AL PARECER DE ORIGEN VASCULITICO.

Peso 65 Kg Talla 164 Cms IMC 24,17 T° 37 FC 120 FR 20 T/A 117 / 78

INTERPRETACION DE PARACLINICOS AISLAMIENTO NINGUNO

COMPLEMENTO CONSUMIDO

DIAGNOSTICOS

Código	Descripción	Tipo	Clase Diagnostico	Principal
M321	LUPUS ERITEMATOSO SISTEMICO (DISEMINADO) CON COMPROMISO DE ORGANOS O SISTEMAS (COMPROMISO PULMONAR, RENAL)	Presuntivo	Impresion_Diagnostica	<input checked="" type="checkbox"/> Foll

Observación: LES EN A CTIVIDAD LUPICO.....MICOSIS ORAL..... DESCARTAR MIOPATIA LUPICA.....

ANALISIS

PACIENTE REUMATOLOGICA EN ACTIVIDAD LUPICA, CON UROSEPSIS EN PROCESO DE MODULACION, CON MEJORIA DEL DOLRO , PENDIETE REPP

PLAN DE TRATAMIENTO

DIETA LICUADA HTPP
 CEFTRIAXINA 1GR CADA 6 HORAS 21/09/17 - ACICLOVIR 200MG CADA 8 HORAS 22/09/17 - FLUCONAZOL 200 MG IV DIA
 METILPREDNISOLONA 250 IV HOY ULTIMA DOSIS Y SUSPENDER
 OMAPRAZOL 20 MG VO DIA
 ENOXAPARINA 40MG SC DIA
 BISACODILO 5MG NOCHE
 COLUTORIOS CADA 8 HRS
 SEGUIMIENTO POR REUMATOLOGIA - MED INTERNA
 CONTROL DE SIGNOS VITALES INFORMAR CAMBIOS



CODIGO: FRHCD-092	VERSION: 2.0	01 DE AGOSTO 2017
-------------------	--------------	-------------------

HOSPITAL UNIVERSITARIO DEPARTAMENTAL DE NARIÑO E.S.E
 NIT 891200528-8 - Telefono: (2) 7333400
 Direccion: Calle 22 No. 7-93 Parque Bolivar - email: hudn@hosdenar.gov.co

LICENCIADO A: [HOSPITAL UNIVERSITARIO DEPARTAMENTAL DE NARIÑO E.S.E.] NIT [891200528-8]

46.

Medico : JOJOA SANTACRUZ DIANA MAYELBI
Reg. Profesional: 522770 Esp. MEDICINA GENERAL

CODIGO: FRHCD-092	VERSION: 2.0	01 DE AGOSTO 2017
-------------------	--------------	-------------------

HOSPITAL UNIVERSITARIO DEPARTAMENTAL DE NARIÑO E.S.E.
NIT: 891200528-8 - Telefono: (2) 7333400
Direccion: Calle 22 No. 7-93 Parque Bolivar - email: hudn@hosdenar.gov.co

LICENCIADO A: [HOSPITAL UNIVERSITARIO DEPARTAMENTAL DE NARIÑO E.S.E.] NIT [891200528-8]



HISTORIA CLINICA DE EVOLUCION



05

FOLIO	31	FECHA DE IMPRESION	jueves, 11 de enero de 2018	HOJA	45/145
-------	----	--------------------	-----------------------------	------	--------

DATOS DEL PACIENTE

Identificación:	27088714	Numero de carpeta:	314838
Nombre del paciente:	ANDREA MILENA MAYA ARGOTE		
Fecha de Nacimiento:	01/02/1978 12:00:00 a.m.	Edad Actual:	39 Años \ 11 Meses \ 10 Días
Dirección:	MAZ.D CASA 27	Sexo:	Femenino
		Telefono:	7309490 3136585236

DATOS DE LA ATENCION

Ingreso	676132	Fecha Ingreso	18/09/2017 09:03:08 p.m.	Fecha Evolucion:	22/09/2017 10:39
Cama	523	Servicio	732003 - ESPECIALIDADES QUINTO PISO		
ENTIDAD	MEDIMAS EPS SAS - REGIMEN CONTRIBUTIVO		REGIMEN	Regimen_Simplificado	

ACTIVIDAD A REALIZAR : VALORACION INICIAL

SUBJETIVO

VALORACION POR MEDICINA GENERAL

- 1 SINDROME DE SUPERPOSICION
- 2 LES EN ACTIVIDAD LUPUCA
- 3 VASCULITIS CON ANCAS POSITIVOS
- 4 IVU
- 5 CADIDIASIS ORAL

SUBJETIVO: PACIENTE REFIERE MALESTAR GENERAL Y DECAIMIENTO

EXAMEN FISICO

PACIENTE DE REGULAR ESTADO GENERAL LOS CARA CON ERTEMA MALAR EN ALAS DE MARIPOSA, PUPILAS ISOCORICAS FOTOREACTIVAS 3 X 3, ESCLERAS ANICTERICAS
 ORL: LESIONES ORALES CON ESFACELACION Y PLACAS BLANQUECINAS, ALGUNAS SANGRANTES. TORAX: A LA AUSCULTACION PULMONAR NORMAL, RUIDOS CARDIACOS REGULARES TAQUICARDICOS. ABDOMEN: NO DISTENDIDO, PERISTALTISMO PRESENTE, BLANDO, NO DOLOROSO. EXTREMIDADES: NO EDEMAS, SIMETRICAS.
 NEUROLOGICO: NO DEFICIT. PIEL: CIANOSIS DISTAL EN MIEMBROS INFERIORES, ADEMAS CON UNA ULCERA EN PIERNA IZQUIERDA AL PARECER DE ORIGEN VASCULITICO.

Peso	65	Kg	Talla	164	Cms	IMC	24,17	T°	37	FC	120	FR	20	T/A	117 / 78
------	----	----	-------	-----	-----	-----	-------	----	----	----	-----	----	----	-----	----------

INTERPRETACION DE PARACLINICOS AISLAMIENTO NINGUNO
 COMPLEMENTO CONSUMIDO

DIAGNOSTICOS

Código	Descripción	Tipo	Clase Diagnostico	Principal
M321	LUPUS ERITEMATOSO SISTEMICO (DISEMINADO) CON COMPROMISO DE ORGANOS O SISTEMAS (COMPROMISO PULMONAR, RENAL)	Presuntivo	Impresion Diagnostica	<input checked="" type="checkbox"/> Foll

Observación: LES EN A CTIVIDAD LUPICO....MICOSIS ORAL..... DESCARTAR MIOPATIA LUPICA.....

ANALISIS

PACIENTE REUMATOLOGICA EN ACTIVIDAD LUPICA, CON UROSEPSIS EN PROCESO DE MODULACION, ES VALORADO POR MEDICINA INTERNA QUIEN ENCUENTRA A PACIENTE CON PERSISTENCIA DE SINTOMATOLOGIA, CON ESTABILIDAD HEMODINAMICA SIN SIRS CONSIDERO MANTENER MANEJO MEDICO PROPUESTO. SE VALORA POR PARTE DE REUMATOLOGIA QUIEN CONSIDERA INICIAR ACICLOVIR 200MG VO CADA 8 HORAS Y REINICIAR PUFF CON METILPREDNISOLONA.

PLAN DE TRATAMIENTO

- DIETA LIQUIDA COMPLETA
- ACICLOVIR 200MG CADA 8 HORAS
- FLUCONAZOL 200 MG IV DIA
- METILPREDNISOLONA 250 IV POR 2 DIAS
- INMUNOGLOBULINA 120 MG IV DIA - INDICACION DE REUMATOLOGIA
- OMAPRAZOL 20 MG VO DIA
- ENOXAPARINA 40MG SC DIA
- BISACODILO 5MG NOCHE
- CEFTRIAJINA 1GR CADA 6 HORAS
- SEGUIMIENTO POR REUMATOLOGIA
- CONTROL DE SIGNOS VITALES INFORMAR CAMBIOS



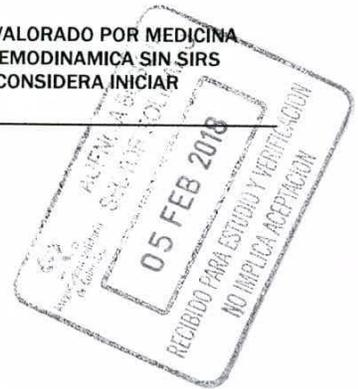

CODIGO: FRHCD-092	VERSION: 2.0	01 DE AGOSTO 2017
-------------------	--------------	-------------------

HOSPITAL UNIVERSITARIO DEPARTAMENTAL DE NARIÑO E.S.E.
 NIT 891200528-8 - Telefono: (2) 7333400
 Dirección: Calle 22 No. 7-93 Parque Boívar - email: hudn@hosdenar.gov.co

LICENCIADO A: [HOSPITAL UNIVERSITARIO DEPARTAMENTAL DE NARIÑO E.S.E.] NIT [891200528-8]

44.



HISTORIA CLINICA DE EVOLUCION



HOSPITAL UNIVERSITARIO DEPARTAMENTAL DE NARIÑO E.S.E.	FOLIO	30	FECHA DE IMPRESION	jueves, 11 de enero de 2018	HOJA	44/145
---	-------	----	--------------------	-----------------------------	------	--------

DATOS DEL PACIENTE

Identificación: 27088714 Numero de carpeta: 314838
 Nombre del paciente: ANDREA MILENA MAYA ARGOTE
 Fecha de Nacimiento: 01/02/1978 12:00:00 a.m. Edad Actual: 39 Años \ 11 Meses \ 10 Días Sexo: Femenino
 Dirección: MAZ.D CASA 27 Telefono: 7309490 3136585236

DATOS DE LA ATENCION

Ingreso: 676132 Fecha Ingreso: 18/09/2017 09:03:08 p.m. Fecha Evolucion: 22/09/2017 9:49
 Cama: 523 Servicio: 732003 - ESPECIALIDADES QUINTO PISO
 ENTIDAD: MEDIMAS EPS SAS - REGIMEN CONTRIBUTIVO REGIMEN: Regimen_Simplificado

ACTIVIDAD A REALIZAR : VALORACION INICIAL

SUBJETIVO

PAICNETE DE 39 AÑOS DE EDAD CON DX:

- 1 SINDROME DE SUPERPOSICION
- 2 LES EN ACTIVIDAD LUPUCA
- 3 VASCULITIS CON ANCAS POSITIVOS
- 4 IVU
- 5 CADIDIASIS ORAL

PACIENTE REFIERE DISUSRIA Y ESTREÑIMIENTO

EXAMEN FISICO

PACIENTE DE REGULAR ESTADO GENERAL JOS CARA CON ERTEMA MALAR EN ALAS DE MARIPOSA, PUPILAS ISOCORICAS FOTOREACTIVAS 3 X 3, ESCLERAS ANICTERICAS
 ORL: LESIONES ORALES CON ESFACELACION Y PLACAS BLANQUECINAS, ALGUNAS SANGRANTES. TORAX: A LA AUSCULTACION PULMONAR NORMAL, RUIDOS CARDIACOS REGULARES TAQUICARDICOS. ABDOMEN: NO DISTENDIDO, PERISTALTISMO PRESENTE, BLANDO, NO DOLOROSO. EXTREMIDADES: NO EDEMAS, SIMETRICAS.
 NEUROLOGICO: NO DEFICIT. PIEL: CIANOSIS DISTAL EN MIEMBROS INFERIORES, ADEMAS CON UNA ULCERA EN PIERNA IZQUIERDA AL PARECER DE ORIGEN VASCULITICO.

Peso 65 Kg Talla 164 Cms IMC 24,17 T° 37 FC 120 FR 20 T/A 117 / 78

INTERPRETACION DE PARACLINICOS

ASLAMIENTO NINGUNO

NO PARA REPORTAR

DIAGNOSTICOS

Código	Descripción	Tipo	Clase Diagnostico	Principal
M321	LUPUS ERITEMATOSO SISTEMICO (DISEMINADO) CON COMPROMISO DE ORGANOS O SISTEMAS (COMPROMISO PULMONAR, RENAL)	Presuntivo	Impresion_Diagnostica	<input checked="" type="checkbox"/> Foll

Observación: LES EN ACTIVIDAD LUPICO....MICOSIS ORAL..... DESCARTAR MIOPATIA LUPICA.....

ANALISIS

PACIENTE LUPICA CON FLER ACTUAL POR LO QUE REQUEIRIO INMUNOGLOBULINA COMO TERAPIA DE RESCATE SIN EVENTO ABVERSO AGUDO REVIVO ESTUDIO SOLICITADOS ANAS POSITIVO 1/ 1280 HOMOGENEO CON DNA EXTREMADAMENTE FUERTE 1115 UND PARCIAL DE ORINA PATOLOGICO INICIA ATB , CON ESQUEMA DE AMPLIO ESPECTRO , PERISISTE DOLROOS OSTEMUSCULAR POR LO QUE CONTINUA METILPRED 250 MG DIA X 2 DIAS

PLAN DE TRATAMIENTO

VER NOTA

Medico : CAICEDO TORO TOMAS ARMANDO
 Reg. Profesional: 52650 Esp. REUMATOLOGIA

CODIGO: FRHCD-092	VERSION: 2.0	01 DE AGOSTO 2017
-------------------	--------------	-------------------

HOSPITAL UNIVERSITARIO DEPARTAMENTAL DE NARIÑO E.S.E.
 NIT: 891200528-8 - Telefono: (2) 7333400
 Direccion: Calle 22 No. 7-93 Parque Bolivar - email: hudn@hosdenar.gov.co

LICENCIADO A: [HOSPITAL UNIVERSITARIO DEPARTAMENTAL DE NARIÑO E.S.E.] NIT [891200528-8]



HISTORIA CLINICA DE EVOLUCION



4B

FOLIO	29	FECHA DE IMPRESION	jueves, 11 de enero de 2018	HOJA	43/145
-------	----	--------------------	-----------------------------	------	--------

DATOS DEL PACIENTE

Identificación: 27088714 Numero de carpeta: 314838
 Nombre del paciente: ANDREA MILENA MAYA ARGOTE
 Fecha de Nacimiento: 01/02/1978 12:00:00 a.m. Edad Actual 39 Años \ 11 Meses \ 10 Días Sexo Femenino
 Direccion: MAZ.D CASA 27 Telefono: 7309490 3136585236

DATOS DE LA ATENCION

Ingreso 676132 Fecha Ingreso 18/09/2017 09:03:08 p.m. Fecha Evolucion: 22/09/2017 8:42
 Cama 523 Servicio 732003 - ESPECIALIDADES QUINTO PISO
 ENTIDAD MEDIMAS EPS SAS - REGIMEN CONTRIBUTIVO REGIMEN Regimen_Simplificado

ACTIVIDAD A REALIZAR : VALORACION INICIAL

SUBJETIVO

VALORACION POR MEDICINA INTERNA

- 1 SINDROME DE SUPERPOSICION
- 2 LES EN ACTIVIDAD LUPUCA
- 3 VASCULITIS CON ANCAS POSITIVOS
- 4 IVU
- 5 CADIDIASIS ORAL

SUBJETIVO: PACIENTE REFIERE MALESTAR GENERAL Y DECAIMIENTO

EXAMEN FISICO

PACIENTE DE REGULAR ESTADO GENERAL JOS CARA CON ERTEMA MALAR EN ALAS DE MARIPOSA, PUPILAS ISOCORICAS FOTOREACTIVAS 3 X 3, ESCLERAS ANICTERICAS
 ORL: LESIONES ORALES CON ESFACELACION Y PLACAS BLANQUECINAS, ALGUNAS SANGRANTES. TORAX: A LA AUSCULTACION PULMONAR NORMAL, RUIDOS CARDIACOS REGULARES TAQUICARDICOS. ABDOMEN: NO DISTENDIDO, PERISTALTISMO PRESENTE, BLANDO, NO DOLOROSO. EXTREMIDADES: NO EDEMAS, SIMETRICAS.
 NEUROLOGICO: NO DEFICIT. PIEL: CIANOSIS DISTAL EN MIEMBROS INFERIORES, ADEMAS CON UNA ULCERA EN PIERNA IZQUIERDA AL PARECER DE ORIGEN VASCULITICO.

Peso 65 Kg Talla 164 Cms IMC 24,17 T° 37 FC 120 FR 20 T/A 117 / 78

INTERPRETACION DE PARACLINICOS AISLAMIENTO NINGUNO
 COMPLEMENTO CONSUMIDO

DIAGNOSTICOS

Código	Descripción	Tipo	Clase Diagnostico	Principal
M321	LUPUS ERITEMATOSO SISTEMICO (DISEMINADO) CON COMPROMISO DE ORGANOS O SISTEMAS (COMPROMISO PULMONAR, RENAL)	Presuntivo	Impresion_Diagnostica	<input checked="" type="checkbox"/>

Observación: LES EN A CTIVIDAD LUPICO....MICOSIS ORAL..... DESCARTAR MIOPATIA LUPICA.....

ANALISIS

PACIENTE REUMATOLOGICA EN ACTIVIDAD LUPICA, CON UROSEPSIS EN PROCESO DE MODULACION, PERSISTE SINTOMATICA CON ESTABILIDAD HEMODINAMICA SIN SIRSI CONSIDERO MANTENER MANEJO MEDICO PROPUESTO EN SEGUIMINETO POR REUMATOLOGIA.

PLAN DE TRATAMIENTO

1 PENDIENTE UROCULTIVO

Medico : DELGADO MENESES GUILLERMO EDMUNDO

Reg. Profesional: 52254

Esp. MEDICINA INTERNA



CODIGO: FRHCD-092	VERSION: 2.0	01 DE AGOSTO 2017
-------------------	--------------	-------------------

HOSPITAL UNIVERSITARIO DEPARTAMENTAL DE NARIÑO E.S.E.
 NIT 891200528-8 - Telefono: (2) 7333400
 Direccion: Calle 22 No 7-93 Parque Bolivar - email: hudn@hosdenar.gov.co

LICENCIADO A: [HOSPITAL UNIVERSITARIO DEPARTAMENTAL DE NARIÑO E.S.E.] NIT [891200528-8]

42.



Medico : APRAEZ MORENO DANIELA FERNANDA
Reg. Profesional: 1085278362 Esp. **MEDICINA GENERAL**

CODIGO: FRHCD-092

VERSION: 2.0

01 DE AGOSTO 2017

HOSPITAL UNIVERSITARIO DEPARTAMENTAL DE NARIÑO E.S.E.
NIT: 891200528-8 - Telefono: (2) 7333400
Direccion: Calle 22 No. 7-93 Parque Bolivar - email: hudn@hosdenar.gov.co

LICENCIADO A: [HOSPITAL UNIVERSITARIO DEPARTAMENTAL DE NARIÑO E.S.E.] NIT [891200528-8]



HOSPITAL
UNIVERSITARIO
DEPARTAMENTAL DE NARIÑO E.S.E.

HISTORIA CLINICA DE EVOLUCION



FOLIO 26 FECHA DE IMPRESION jueves, 11 de enero de 2018 HOJA 41/145

DATOS DEL PACIENTE

Identificación: 27088714 Numero de carpeta: 314838
 Nombre del paciente: ANDREA MILENA MAYA ARGOTE
 Fecha de Nacimiento: 01/02/1978 12:00:00 a.m. Edad Actual 39 Años \ 11 Meses \ 10 Días Sexo Femenino
 Direccion: MAZ.D CASA 27 Telefono: 7309490 3136585236

DATOS DE LA ATENCION

Ingreso 676132 Fecha Ingreso 18/09/2017 09:03:08 p.m. Fecha Evolucion: 21/09/2017 11:51
 Cama 523 Servicio 732003 - ESPECIALIDADES QUINTO PISO
 ENTIDAD MEDIMAS EPS SAS - REGIMEN CONTRIBUTIVO REGIMEN Regimen_Simplificado

ACTIVIDAD A REALIZAR : VALORACION INICIAL

SUBJETIVO

VALORACION POR MEDICINA INTERNA

- 1 SINDROME DE SUPERPOSICION
- 2 LES EN ACTIVIDAD LUPUCA
- 3 VASCULITIS CON ANCAS POSITIVOS
- 4 IVU
- 5 CADIDIASIS ORAL

PACIENTE REFIERE DISUSRIA Y ESTREÑIMIENTO

EXAMEN FISICO

PACIENTE DE REGULAR ESTADO GENERALJOS CARA CON ERTEMA MALAR EN ALAS DE MARIPOSA, PUPILAS ISOCORICAS FOTOREACTIVAS 3 X 3, ESCLERAS ANICTERICAS
 ORL: LESIONES ORALES CON ESFACELACION Y PLACAS BLANQUECINAS, ALGUNAS SANGRANTES. TORAX: A LA AUSCULTACION PULMONAR NORMAL, RUIDOS CARDIACOS REGULARES TAQUICARDICOS. ABDOMEN: NO DISTENDIDO, PERISTALTISMO PRESENTE, BLANDO, NO DOLOROSO.EXTREMIDADES: NO EDEMAS, SIMETRICAS.
 NEUROLOGICO: NO DEFICIT. PIEL: CIANOSIS DISTAL EN MIEMBROS INFERIORES, ADEMAS CON UNA ULCERA EN PIERNA IZQUIERDA AL PARECER DE ORIGEN VASCULITICO.

Peso 65 Kg Talla 164 Cms IMC 24,17 T° 37 FC 120 FR 20 T/A 117 / 78

INTERPRETACION DE PARACLINICOS AISLAMIENTO NINGUNO

NO PARA REPORTAR

DIAGNOSTICOS

Código	Descripción	Tipo	Clase Diagnostico	Principal
M321	LUPUS ERITEMATOSO SISTEMICO (DISEMINADO) CON COMPROMISO DE ORGANOS O SISTEMAS (COMPROMISO PULMONAR, RENAL)	Presuntivo	Impresion_Diagnostica	<input checked="" type="checkbox"/> Foll

Observación: LES EN ACTIVIDAD LUPICO...MICOSIS ORAL..... DESCARTAR MIOPATIA LUPICA.....

ANALISIS

PACIENTE REUMATOLOGICA EN ACTIVIDAD LUPICA, QUEN ES VALORADO POR MEDICINA INTERNA QUIEN ENCUENTRA A PACIENTE CON SINTOMAS IRRITATIVOS URINARIOS AL MOMENTO EN PROCESO DE INMUNOMODULACION POR LO QUE CONSIDERO INICIAR ANTIBIOTICO TERAPIA Y SEGUIMIENTO POR REUMATOLOGIA

PLAN DE TRATAMIENTO

DIETA LIQUIDA COMPLETA
 FLUCONAZOL 200 MG IV DIA
 ALBENDAZOL SUSPENDER
 METILPREDNISOLONA SUSPENDER
 INMUNOGLOBULINA 120 MG IV DIA - INDICACION DE REUMATOLOGIA
 OMAPRAZOL 20 MG VO DIA
 ENOXAPARINA 40MG SC DIA
 BISACODILO 5MG NOCHE
 CEFTRIAXINA 1GR CADA 6 HORAS
 SEGUIMIENTO POR REUMATOLOGIA
 CONTROL DE SI₂GNOS VITALES INFORMAR CAMBIOS



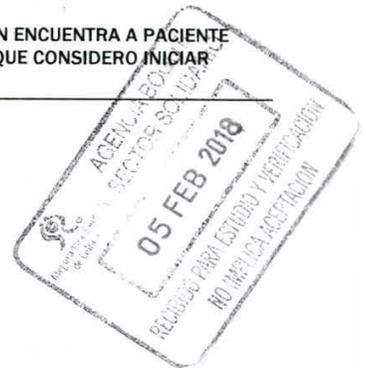

CODIGO: FRIHD-092 VERSION: 2.0 01 DE AGOSTO 2017

HOSPITAL UNIVERSITARIO DEPARTAMENTAL DE NARIÑO E.S.E.
 NIT: 891200528-8 - Telefono: (2) 7333400
 Direccion: Calle 22 No. 7-93 Parque Bolivar - email: hudn@hosdenar.gov.co

LICENCIADO A: [HOSPITAL UNIVERSITARIO DEPARTAMENTAL DE NARIÑO E.S.E.] NIT [891200528-8]