



REPUBLICA DE COLOMBIA RESOLUCIÓN 01915 28 MAY 2008

MINISTERIO DE LA PROTECCIÓN SOCIAL

FORMULARIO ÚNICO DE RECLAMACIÓN DE LOS PRESTADORES DE SERVICIOS DE SALUD
POR SERVICIOS PRESTADOS A VÍCTIMAS DE EVENTOS CATASTRÓFICOS Y ACCIDENTES DE TRÁNSITO
PERSONAS JURÍDICAS - FURIPS.

Fecha Radicación 17/07/2023 RG No Radicado

No Radicado anterior (Respuesta a glosa, marcar X en RG) No Factura/Cuenta cobro: SGF97229

I. DATOS DE LA INSTITUCIÓN PRESTADORA DE SERVICIOS DE SALUD

Razón Social: DUMIAN MEDICAL S A S
Código Habilitación: 190010829702

Nit: 8050277431

II. DATOS DE LA VÍCTIMA DEL EVENTO CATASTRÓFICO O EL ACCIDENTE DE TRÁNSITO

Primer Apellido: MORALES Segundo Apellido: PAJA
Primer Nombre: MANUEL Segundo Nombre: JESUS
Tipo de Documento CC No Documento 4770370

Fecha de Nacimiento: 21/05/1951 Sexo: M
Dirección Residencia: CL 7 CR 2 16 BRR CENTRO SILVIA
Departamento: CAUCA Cod. 19 Telefono: 3206216944
Municipio: POPAYAN Cod. 001
Condición del Accidentado: Ocupante

III. DATOS DEL SITIO DONDE OCURRIÓ EL EVENTO CATASTRÓFICO O EL ACCIDENTE DE TRÁNSITO

Naturaleza del evento:
Naturales: Sismo Accidente de tránsito [X] Maremoto Erupciones volcánicas Huracán
Inundaciones Avalancha Deslizamiento de tierra Incendio Natural
Terroristas: Explosión Masacre Mina antipersonal Combate
Incendios Ataques a municipios

Dirección de la ocurrencia: KILOMETRO 2 MAS 500 METROS VIA POPAYAN CALI

Fecha Evento/Accidente: 11/08/2022 Hora: 14:27:00

Departamento: CAUCA Cod. 19

Municipio: POPAYAN Cod. 001

Zona: Rural

Condición del Accidentado: Ocupante

Descripción breve del Evento catastrófico o Accidente de Tránsito Enuncie las principales características del evento / accidente:

OCUPANTE DE VEHICULO TIPO BUSETA QUE COLISIONA CON VEHICULO TIPO CAMION

IV. DATOS DEL VEHICULO DEL ACCIDENTE DE TRÁNSITO

Estado de Aseguramiento: Asegurado [X] No Asegurado V. Fantasma Poliza falsa Vehículo en Fuga Asegurado D.2497 No Asegurado Propetario Indeterminado
Marca: AGRALE Placa: SJS681 Tipo: Buseta

Tipo de servicio: Particular Publico [X] Oficial Vehículo de emergencia

Vehículo de servicio diplomático o consular Vehículo de transporte masivo Vehículo escolar

Código de la aseguradora: 1317

Nro. de la Poliza: 8285516-6

Intervención de la autoridad: SI NO [X]

Vigencia Desde: 28/01/2022 Hasta: 27/01/2023 Cobro Excedente: SI [] NO [X]

Radicado SIRAS:

V. DATOS DEL PROPIETARIO DEL VEHICULO

Primer Apellido: AREVALO Segundo Apellido: CHAMORRO
Primer Nombre: LUIS Segundo Nombre: ALBERTO
Tipo documento: CC Nro. Documento: 5307639

Dirección Residencia: ZN RURAL VRD CASAJERO BUENOS AIRES CAUCA

Departamento: CAUCA Cod. 19 Telefono: 3166866057

CUENTA No.:

PACIENTE:

DOCUMENTOS: :

Municipio Residencia BUENOS AIRES

Cod. 110

Total Folios:

VI. DATOS DEL CONDUCTOR DEL VEHICULO INVOLUCRADO EN EL ACCIDENTE DE TRANSITO

Primer Apellido: GONZALEZ Segundo Apellido: ZUÑIGA
 Primer Nombre: JOSE Segundo Nombre: EDUARDO
 Tipo documento: CC Nro. Documento: 1112463788
 Dirección Residencia ZN RURAL VRD CASCAJERO BUENOS AIRES CAUCA
 Departamento CAUCA Cod. 19 Telefono 3117660936
 Municipio Residencia BUENOS AIRES Cod. 110

VII. DATOS DE REMISION

Tipo Referencia Remisión [] Orden de Servicio []
 Fecha Remisión a las
 Prestador que remite
 Código Inscripción
 Profesional que remite Cargo
 Fecha de Aceptación a las
 Prestador que Recibe
 Código Inscripción
 Profesional que recibe Cargo
 Placa ambulancia traslado
 Interinstitucional

VIII. AMPARO DE TRANSPORTE Y MOVILIZACIÓN DE LA VICTIMA

Diligenciar únicamente para el transportes desde el sitio del evento hasta la primera IPS (transporte primario) y cuando se realiza en ambulancia de la misma IPS.

Datos del Vehículo Placa No.
 Transporte la víctima desde Hasta
 Tipo de transporte Lugar donde recoge la víctima Zona R [X] U []

IX. CERTIFICACION DE LA ATENCION MEDICA DE LA VICTIMA COMO PRUEBA DEL ACCIDENTE O EVENTO

Fecha Ingreso 11082022 a las 15:33:43 Fecha Egreso 11082022 a las 20:26:31
 Código de diagnostico principal de Ingreso S600 Código de diagnostico principal de Egreso S600
 Otro código de diagnostico de Ingreso S801 Otro código de diagnostico principal de Egreso S801
 Otro código de diagnostico de Ingreso S801 Otro código de diagnostico principal de Egreso S801
 Nombre médico o Profesional tratante ELIANA MARGARITA DELGADO ORTIZ
 Tipo documento CC No. documento 1085280761
 Número de registro médico 1085280761
 Fecha de Fallecimiento:

X. AMPAROS QUE RECLAMA

	VALOR TOTAL FACTURADO	VALOR RECLAMADO AL FOSYGA
GASTOS MEDICO QUIRURGICOS	199,052.00	
GASTOS DE TRANSPORTE Y MOVILIZACIÓN DE VICTIMAS	0.00	

El total facturado y reclamado descrito en este numeral se debe detallar y hacer descripción de las actividades, procedimientos, medicamentos, insumos, suministros y materiales, dentro del anexo técnico numero 2.

XI. DECLARACIÓN DE LA INSTITUCIÓN PRESTADORA DE SERVICIO DE SALUD

Como representante legal ó Gerente de la Institución Prestadora de Servicios de Salud, declaro bajo la gravedad de juramento que toda la información contenida en este formulario es cierta y podrá ser verificada por la Dirección de Financiamiento del Ministerio de Protección Social, por el Administrador Fiduciario de Solidaridad y Garantía Fosyga, por la Superintendencia Nacional de Salud ó la Contraloría General de la Republica con la IPS y las aseguradoras, de no ser así, acepto las consecuencias legales que produzca esta situación.

CUENTA No.:
CAROLINA GONZALEZ

PACIENTE:

DOCUMENTOS: :

NOMBRE

FIRMA DEL REPRESENTANTE LEGAL, GERENTE O SU DELEGADO

SIIS v.1.0-Beta

Carolina Gonzalez A.



EPICRISIS

PACIENTE: MANUEL JESUS MORALES PAJA		IDENTIFICACION: CC 4770370	HC: 4770370 - CC
FECHA DE NACIMIENTO: 21/5/1951	EDAD: 71 Años	SEXO: M	TIPO AFILIADO: Particular
EMAIL: particulares@dumianmedical.net			
RESIDENCIA: CL 7 CR 2 16 BRR CENTRO SILVIA	CAUCA-POPAYAN	TELEFONO: 3206216844	
NOMBRE RESPONSABLE PACIENTE:	PARENTESCO:	TELEFONO:	
NOMBRE ACOMPAÑANTE:	PARENTESCO:	TELEFONO:	
FECHA INGRESO: 11/8/2022 - 15:33:43	FECHA EGRESO: 11/8/2022 - 20:26:31	CAMA:	
DEPARTAMENTO: 160101 - URGENCIAS - CLINICA SANTAGRACIA	SERVICIO: URGENCIAS		
CLIENTE: COMPAÑIA MUNDIAL DE SEGUROS S.A.	PLAN: SOAT- COMPAÑIA MUNDIAL DE SEGUROS 2022(C.STA GRACIA)	26eaf77843945c74a0c9017df1755914	

Imprimió: NATALIA ANDREA RIVERA RIVERA - natalia.riverar

Fecha Impresión: 2023-07-17 14:22

FECHA	MOTIVOS DE CONSULTA Y ENFERMEDAD ACTUAL
2022-08-11	16:11 Juan.espiñoza - JUAN SEBASTIAN ESPINOZA ROBLES MOTIVO DE CONSULTA : ACCIDENTE DE TRANSITO ENFERMEDAD ACTUAL : PACIENTE TRAI DO POR AMBULANCIA VICTIMA DE ACCIDENTE DE TRANSITO EN ACEPTABLES CONDICIONES GENERALES, QUIEN SUFRE IMPACTO EN MIEMBRO INFERIOR IZQUIERDO Y MIEMBRO SUPERIOR DERECHO (MUÑECA), SE INGRESA A PACIENTE PARA ESTABILIZAR Y TOMAR IMAGENES DE CONTROL POSTERIORMENTE REVALORAR Y DEFINIR CONDUCTA SE EXPLICA A PACIENTE QUIEN REFIERE ENTENDER Y ACEPTAR. ANT PAT CX DE CORAZON ABIERTO, RECONSTRUCCION DE CADERA ANT FCOLOGICO ENALAPRIL 5MG VO CADA 24 HORAS, CARVEDILOL 6.25MG CADA 24 HORAS ANT ALX NIEGA ANT HOSP NIEGA

EXAMEN FISICO		
PROFESIONAL: JUAN SEBASTIAN ESPINOZA ROBLES		FECHA: 2022-08-11
SISTEMA	ESTADO	OBSERVACIONES
General (12)		*EXAMEN FÍSICO: TA: 110/60 FC: 88 T: 36 SAT: 98% - CABEZA: NORMOCEFALO, PUPILAS ISOCORICAS NORMOREACTIVAS A LA LUZ, SIN EVIDENCIA DE NISTAGMO, CONJUNTIVAS NORMOCROMICAS, ESCLERAS, ANICTERICAS, NARINAS CON ADECUADA ENTRADA DE AIRE, DE CONFIGURACION NORMAL, MUCOSA ORAL HUMEDA, HIDRATADA, DOLOR INTENSO POSTERIOR A TRAUMA - CUELLO: MOVIL NO DOLOROSO A LA PALPACION NI MOVILIZACION, NO SE PALPAN ADENOMEGLIAS NI MASAS. - TORAX: SIMETRICO, EXPANSIBLE, SIN USO DE MUSCULATURA ACCESORIA, PULMONES CON ADECUADA ENTRADA DE AIRE BILATERAL, RUIDOS RESPIRATORIOS BILATERALES SIN AGREGADOS PATOLOGICOS. - CARDIACO: RUIDOS CARDIACOS RITMICOS, DE BUEN TONO E INTENSIDAD SIN SOPLOS NI AGREGADOS, LLENADO CAPILAR DISTAL INMEDIATO. - ABDOMEN: NO DISTENDIDO, PERISTALSIS POSITIVA, BLANDO, DEPRESIBLE, NO DOLOROSO A LA PALPACION, SIN EVIDENCIA DE SIGNOS DE IRRITACION PERITONEAL, NO SE PALPAN MASAS NI MEGALIAS. - GENITOURINARIO: PUÑO PERCUSION RENAL BILATERAL NEGATIVA. - EXTREMIDADES: SIMETRICAS Y EUTROFICAS CON LLENADO CAPILAR DISTAL INMEDIATO, DOLOR, EDEMA LIMITACION FUNCIONAL EN MIEMBRO INFERIOR IZQUIERDO, MUÑECA DERECHA -PIEL: INTEGRAL SIN LESIONES, NO SE OBSERVA TINTE ICTÉRICO. - SNC: ALERTA, CONSCIENTE, ESFERA MENTAL SIN ALTERACIONES, FUERZA MUSCULAR 5/5, SENSIBILIDAD SIMÉTRICA SIN ALTERACIONES, PARES CRANEALES NORMALES, LENGUAJE SIN ALTERACIONES, SIN SIGNOS MENINGEOS.
Extremidades (20)		

EVOLUCIONES	
FECHA	EVOLUCIONES
2022-08-11	16:13 SERVICIO: URGENCIAS Juan.espiñoza - JUAN SEBASTIAN ESPINOZA ROBLES ESPECIALIDAD: MEDICO GENERAL DIAGNÓSTICO CLÍNICO: CONTUSION EN MIEMBRO SUPERIOR DERECHO CONTUSION EN MIEMBRO INFERIOR IZQUIERDO PLAN: ANÁLISIS(JUSTIFICACIÓN): PACIENTE TRAI DO POR AMBULANCIA VICTIMA DE ACCIDENTE DE TRANSITO EN ACEPTABLES CONDICIONES GENERALES, QUIEN SUFRE IMPACTO EN MIEMBRO INFERIOR IZQUIERDO Y MIEMBRO SUPERIOR DERECHO (MUÑECA), SE INGRESA A PACIENTE PARA ESTABILIZAR Y TOMAR IMAGENES DE CONTROL POSTERIORMENTE REVALORAR Y DEFINIR CONDUCTA SE EXPLICA A PACIENTE QUIEN REFIERE ENTENDER Y

ACEPTAR.

HALLAZGO OBJETIVO:

*EXAMEN FÍSICO: TA: 110/60 FC: 88 T: 36 SAT: 98%

- CABEZA: NORMOCEFALO, PUPILAS ISOCORICAS NORMOREACTIVAS A LA LUZ, SIN EVIDENCIA DE NISTAGMO, CONJUNTIVAS NORMOCROMICAS, ESCLERAS ANICTERICAS, NARINAS CON ADECUADA ENTRADA DE AIRE, DE CONFIGURACION NORMAL, MUCOSA ORAL HUMEDA, HIDRATADA, DOLOR INTENSO POSTERIOR A TRAUMA

- CUELLO: MOVIL NO DOLOROSO A LA PALPACION NI MOVILIZACION, NO SE PALPAN ADENOMEGALIAS NI MASAS.

- TORAX: SIMETRICO, EXPANSIBLE, SIN USO DE MUSCULATURA ACCESORIA, PULMONES CON ADECUADA ENTRADA DE AIRE BILATERAL, RUIDOS RESPIRATORIOS BILATERALES SIN AGREGADOS PATOLOGICOS.

- CARDIACO: RUIDOS CARDIACOS RITMICOS, DE BUEN TONO E INTENSIDAD SIN SOPLOS NI AGREGADOS, LLENADO CAPILAR DISTAL INMEDIATO.

- ABDOMEN: NO DISTENDIDO, PERISTALSIS POSITIVA, BLANDO, DEPRESIBLE, NO DOLOROSO A LA PALPACION, SIN EVIDENCIA DE SIGNOS DE IRRITACION PERITONEAL, NO SE PALPAN MASAS NI MEGALIAS.

- GENITOURINARIO: PUÑO PERCUSION RENAL BILATERAL NEGATIVA.

- EXTREMIDADES: SIMETRICAS Y EUTROFICAS CON LLENADO CAPILAR DISTAL INMEDIATO, DOLOR, EDEMA LIMITACION FUNCIONAL EN MIMEMBRO INFERIOR IZQUIERDO, MUÑECA DERECHA

- PIEL: INTEGRAL SIN LESIONES, NO SE OBSERVA TINTE ICTÉRICO.

- SNC: ALERTA, CONSCIENTE, ESFERA MENTAL SIN ALTERACIONES, FUERZA MUSCULAR 5/5, SENSIBILIDAD SIMÉTRICA SIN ALTERACIONES, PARES CRANEALES NORMALES, LENGUAJE SIN ALTERACIONES, SIN SIGNOS MENINGEOS.

HALLAZGO SUBJETIVO:

PACIENTE REFIERE SENTIR DOLOR INTENSO

INTERPRETACIÓN APOYO DIAGNÓSTICO:

INTERPRETACIÓN ESTUDIOS IMAGENOLOGIA:

NULL

18:49 SERVICIO: URGENCIAS

eliana.delgado - ELIANA MARGARITA DELGADO ORTIZ

ESPECIALIDAD: MEDICO GENERAL

DIAGNÓSTICO CLÍNICO:

TRAUMATISMO SUPERFICIAL EN MANO Y PIE DERECHA IZQUIERDO

PLAN:

EGRESO:

ACETAMINOFEN TAB 500 MG TOMAR 2 TABLETAS SI DOLOR

-MEDICAMENTOS CON HIELO

ANÁLISIS(JUSTIFICACIÓN):

SE REVALORA A PACIENTE QUIEN SE ENCUENTRA HEMODINAMICAMENTE ESTABLE, CON SIGNOS VITALES DENTRO DE LÍMITES NORMALES, EN IMAGENOLOGIA SE DESCARTA LESIÓN TIPO FRACTURA FISURA O ARTICULAR, MOTIVO POR EL CUAL ANTE HALLAZGOS CLÍNICOS Y PARACLÍNICOS SE DA EGRESO A PACIENTE EXPLICÁNDOLE SIGNOS DE ALARMA Y RECOMENDACIONES GENERALES, ENTIENDE Y ACEPTA CONDUCTA TOMADA.

HALLAZGO OBJETIVO:

*EXAMEN FÍSICO: TA: 120/60 FC: 88 T: 36 SAT: 98% CABEZA: NORMOCEFALO, PUPILAS ISOCORICAS NORMOREACTIVAS A LA LUZ, SIN EVIDENCIA DE NISTAGMO, CONJUNTIVAS NORMOCROMICAS, ESCLERAS ANICTERICAS, NARINAS CON ADECUADA ENTRADA DE AIRE, DE CONFIGURACION NORMAL, MUCOSA ORAL HUMEDA, HIDRATADA, DOLOR INTENSO POSTERIOR A TRAUMA - CUELLO: MOVIL NO DOLOROSO A LA PALPACION NI MOVILIZACION, NO SE PALPAN ADENOMEGALIAS NI MASAS. - TORAX: SIMETRICO, EXPANSIBLE, SIN USO DE MUSCULATURA ACCESORIA, PULMONES CON ADECUADA ENTRADA DE AIRE BILATERAL, RUIDOS RESPIRATORIOS BILATERALES SIN AGREGADOS PATOLOGICOS. - CARDIACO: RUIDOS CARDIACOS RITMICOS, DE BUEN TONO E INTENSIDAD SIN SOPLOS NI AGREGADOS, LLENADO CAPILAR DISTAL INMEDIATO. - ABDOMEN: NO DISTENDIDO, PERISTALSIS POSITIVA, BLANDO, DEPRESIBLE, NO DOLOROSO A LA PALPACION, SIN EVIDENCIA DE SIGNOS DE IRRITACION PERITONEAL, NO SE PALPAN MASAS NI MEGALIAS. - GENITOURINARIO: PUÑO PERCUSION RENAL BILATERAL NEGATIVA. - EXTREMIDADES: SIMETRICAS Y EUTROFICAS CON LLENADO CAPILAR DISTAL INMEDIATO, DOLOR, EDEMA LIMITACION FUNCIONAL EN MIMEMBRO INFERIOR IZQUIERDO, MUÑECA DERECHA - PIEL: INTEGRAL SIN LESIONES, NO SE OBSERVA TINTE ICTÉRICO. - SNC: ALERTA, CONSCIENTE, ESFERA MENTAL SIN ALTERACIONES, FUERZA MUSCULAR 5/5, SENSIBILIDAD SIMÉTRICA SIN ALTERACIONES, PARES CRANEALES NORMALES, LENGUAJE SIN ALTERACIONES, SIN SIGNOS MENINGEOS.

HALLAZGO SUBJETIVO:

ASINTOMÁTICO

INTERPRETACIÓN APOYO DIAGNÓSTICO:

INTERPRETACIÓN ESTUDIOS IMAGENOLOGIA:

*RX DE MUÑECA Y DE PIE SIN LESIONES ARTICULARES NI OSEAS

DIAGNOSTICOS DE INGRESO ASIGNADOS

CODIGO	DIAGNOSTICO DE INGRESO	ESTADO	OBSERVACION
S600	CONTUSION DE DEDO(S) DE LA MANO, SIN DAÑO DE LA(S) UÑA(S)		
S801	CONTUSION DE OTRAS PARTES Y LAS NO ESPECIFICADAS DE LA PIERNA		

DIAGNOSTICOS DE EGRESO ASIGNADOS

CODIGO	DIAGNOSTICO DE EGRESO	SERVICIO
S600	CONTUSION DE DEDO(S) DE LA MANO, SIN DAÑO DE LA(S) UÑA(S)	URGENCIAS
S801	CONTUSION DE OTRAS PARTES Y LAS NO ESPECIFICADAS DE LA PIERNA	URGENCIAS

CÓDIGO	PRODUCTO	PRINCIPIO ACTIVO
FOFOD0150609 POS	DICLOFENACO 75MG/3ML SOLUCION INYECTABLE	DICLOFENACO
FORMULÓ	JUAN SEBASTIAN ESPINOZA ROBLE	FECHA FORMULACIÓN: 11/08/2022 15:43

VIA DE ADMINISTRACIÓN: INTRAMUSCULAR

DOSIS 1.00 AMPOLLA (S) Cada 1 Minuto(s)

CANTIDAD 1440.00 SOLUCION INYECTABLE

REGISTRO DE ADMINISTRACION DE MEDICAMENTOS

Fecha	Usuario	Cantidad	Desechos	Entregas Al Paciente	Observación
11/08/2022 19:14	ANA MARIA ZAPATA BENAVIDES	1 AMPOLLA (S)	0 AMPOLLA (S)	0	

CÓDIGO	PRODUCTO	PRINCIPIO ACTIVO
FOFOD0061479 POS	DEXAMETASONA 8 mg SOLUCION INYECTABLE	DEXA
FORMULÓ	JUAN SEBASTIAN ESPINOZA ROBLES	FECHA FORMULACIÓN: 11/08/2022 15:43

VIA DE ADMINISTRACIÓN: INTRAMUSCULAR

DOSIS 1.00 AMPOLLA (S) Cada 1 Minuto(s)

CANTIDAD 1440.00 SOLUCION INYECTABLE

REGISTRO DE ADMINISTRACION DE MEDICAMENTOS

Fecha	Usuario	Cantidad	Desechos	Entregas Al Paciente	Observación
11/08/2022 19:14	ANA MARIA ZAPATA BENAVIDES	1 AMPOLLA (S)	0 AMPOLLA (S)	0	

Certifico en este documento que por los hallazgos clínicos se deduce que la causa de los daños sufridos por la persona fue un accidente de tránsito

RESUMEN DEL PLAN TERAPEUTICO	
FECHA	RESUMEN DEL PLAN TERAPEUTICO
2022-08-11	15:43 Juan.espinosa - JUAN SEBASTIAN ESPINOZA ROBLES ESPECIALIDAD: MEDICO GENERAL OBSERVACION CAMILLA CON BARANDAS EN ALTO MEDIDAS COVID 19 NADA VIA ORAL DEXAMETASONA 8 MG IM AHORA IM DU DICLOFENACO 75 MG IM AHORA DU SS/ RX DE MANO DERECHA, MIEMBRO INFERIOR IZQUIERDO REVALORAR CON RESULTADOS CSV E IC GRACIAS MEDICAMENTO FORMULADO: DICLOFENACO 1 AMPOLLA (S) Cada 1 Minuto(s), VIA: INTRAMUSCULAR, DIAS DE TRATAMIENTO: 11 MEDICAMENTO FORMULADO: DEXAMETASONA 1 AMPOLLA (S) Cada 1 Minuto(s), VIA: INTRAMUSCULAR, DIAS DE TRATAMIENTO: 11 18:49 eliana.delgadoo - ELIANA MARGARITA DELGADO ORTIZ ESPECIALIDAD: MEDICO GENERAL EGRESÓ: ACETAMINOFEN TAB 500 MG TOMAR 2 TABLETAS SI DOLOR -MEDIOS FISICOS CON HIELO



PM.
1.085.280.761.

PROFESIONAL: ELIANA MARGARITA DELGADO ORTIZ

CC - 1085280761 - T.P 1085280761

ESPECIALIDAD - MEDICO GENERAL

Imprimió: NATALIA ANDREA RIVERA RIVERA - natalia.riverar

Fecha Impresión : 2023/7/17 - 14:22:44



HISTORIA CLINICA

PACIENTE: MANUEL JESUS MORALES PAJA		IDENTIFICACION: CC 4770370		HC: 4770370 - CC	
POBLACIÓN VULNERABLE: Ninguno		PERTENENCIA ETNICA: MESTIZA			
FECHA DE NACIMIENTO: 21/5/1951		EDAD: 71 Años		SEXO: M	
RESIDENCIA: CL 7 CR 2.16 BRR CENTRO SILVIA		CAUCA-POPAYAN		TELEFONO: 3206216844	
EMAIL: NO TIENE		OCUPACION: OFICIOS VARIOS			
NOMBRE RESPONSABLE PACIENTE: NO APLICA NO APLICA		PARENTESCO: Otro		TELEFONO: NO APLICA	
NOMBRE ACOMPAÑANTE: NO APLICA NO APLICA		PARENTESCO: Otro		TELEFONO: NO APLICA	
FECHA INGRESO: 13/8/2022 - 08:31:25		FECHA EGRESO: 13/8/2022 - 09:36:40		CAMA:	
DEPARTAMENTO: 160110 - CONSULTA EXTERNA - CLINICA SANTAGRACIA		SERVICIO: AMBULATORIO			
EPS RESPONSABLE:		PLAN: SOAT- COMPAÑIA MUNDIAL DE SEGUROS 2022(C.S.TA GRACIA)			
ESTADO CIVIL: Divorciado(a)		64f0fd3944c9dc6f6668aaf06b7584da			

Imprimió: ERIKA CRISTINA REAL DORADO - erika.reald

Fecha Impresión: 2022/8/13 - 09:37:15

FECHA	MOTIVOS DE CONSULTA Y ENFERMEDAD ACTUAL
2022-08-13	09:20 jose.charryp - HUMBERTO JOSE CHARRY PAREDES MOTIVO DE CONSULTA : ::: CONSULTA PRESENCIAL . SE TOMAN TODAS LAS MEDIDAS DE BIOSEGURIDAD POR CONTINGENCIA COVID-19 ; CONSULTA PRIORITARIA - DOLOR DEL PIE :::
	ENFERMEDAD ACTUAL : ::: CONSULTA PRESENCIAL . SE TOMAN TODAS LAS MEDIDAS DE BIOSEGURIDAD POR CONTINGENCIA COVID-19 ; CONSULTA PRIORITARIA ::: PAC. MASCULINO DE 71 AÑOS, NIEGA HIPERTENSIÓN , DIABETES Y PATOLOGÍA TIROIDEA . ANTEC: CX. IMPLANTE CADERA - STEN CARDIACO . BUENAS CONDICIONES GENERALES. PRESENTÓ EL 11-08-2022 ACC. TRANSITO CARRO , TRAIDO POR URGENCIAS , VALORADO , RX : NO FX. REFIERE DOLOR TOBILLO IZQ, PLANTA DE PIE , INFLAMADO . DOLOR HEMICADERA DERECHA TIENE 2 DÓISIS DE VACUNA ANTICOVID . :::: ANALISIS :::: PAC MASC. 71 AÑOS . DOLOR PIE IZQ . AL EX. FÍSICO T/A. 120/80 MMHG PIE IZQ : TOBILLO INFLAMADO , DOLOR A LA DIGITOPRESIÓN . DOLOR HEMICADERA DERECHA (ANTEC. PROTESIS) . RESTO DLN CONDUCTA : IBUPROFENO + TIAMINA + SS ECOGRAFIA ARTICULAR PIE IZQ + SS. RX CADERA DERECHA + CITA CONTROL CON RESULTADO . SE LE DAN SIGNOS DE ALARMA COVID , SE LE INDICA MANTENER DISTANCIAMIENTO SOCIAL, USO ADECUADO DE MASCARILLA TAPANARIZ , MEDIDAS DE HIGIENE DE MANOS Y BIOSEGURIDAD.
	09:20 jose.charryp - HUMBERTO JOSE CHARRY PAREDES MOTIVO DE CONSULTA : ::: CONSULTA PRESENCIAL . SE TOMAN TODAS LAS MEDIDAS DE BIOSEGURIDAD POR CONTINGENCIA COVID-19 ; CONSULTA PRIORITARIA - DOLOR DEL PIE :::
	ENFERMEDAD ACTUAL : ::: CONSULTA PRESENCIAL . SE TOMAN TODAS LAS MEDIDAS DE BIOSEGURIDAD POR CONTINGENCIA COVID-19 ; CONSULTA PRIORITARIA ::: PAC. MASCULINO DE 71 AÑOS, NIEGA HIPERTENSIÓN , DIABETES Y PATOLOGÍA TIROIDEA . ANTEC: CX. IMPLANTE CADERA - STEN CARDIACO . BUENAS CONDICIONES GENERALES. PRESENTÓ EL 11-08-2022 ACC. TRANSITO CARRO , TRAIDO POR URGENCIAS , VALORADO , RX : NO FX. REFIERE DOLOR TOBILLO IZQ, PLANTA DE PIE , INFLAMADO . TIENE 2 DÓISIS DE VACUNA ANTICOVID . :::: ANALISIS :::: PAC MASC. 71 AÑOS . DOLOR PIE IZQ . AL EX. FÍSICO T/A. 120/80 MMHG PIE IZQ : . RESTO DLN CONDUCTA : IBUPROFENO + TIAMINA + SS ECOGRAFIA ARTICULAR PIE IZQ + CITA CONTROL CON RESULTADO . SE LE DAN SIGNOS DE ALARMA COVID , SE LE INDICA MANTENER DISTANCIAMIENTO SOCIAL, USO ADECUADO DE MASCARILLA TAPANARIZ , MEDIDAS DE HIGIENE DE MANOS Y BIOSEGURIDAD.

ORIGEN DE LA ATENCION	Enfermedad general
-----------------------	--------------------

SIGNOS VITALES								
Tension Arterial	Frecuencia Cardiaca	Temperatura	Frecuencia Respiratoria	Peso	Talla	Masa Corporal	Perimetro Abdominal	Area de Superficie Corporal
120/80	80	36.00	18	62.00	160	24.21875	84	1.66

EXAMEN FISICO		
PROFESIONAL: JOSE CHARRY PAREDES	FECHA: 2022-08-13	
SISTEMA	ESTADO	OBSERVACIONES
	NORMAL	BUENAS CONDICIONES GENERALES. NORMOCEFALA.

General (12)

Extremidades (20)

ANORMAL

FINALIDAD DE LA ATENCION

No aplica

CONSOLIDADO ORDENES MEDICAS DE APOYOS SIN NOTIFICACION

TIPO	CARGO	DESCRIPCION
IMAGENOLOGIA RADIOLOGICA	881621	ECOGRAFIA ARTICULAR DE TOBILLO
	Observacion:	
	Orden Profesional	JOSE CHARRY PAREDES
	Diagnosticos Presuntivos	

OJOS ; NO EDEMA PALPEBRAL, CONJUNTIVA CLARA SIN SECRECIÓN, PUPILAS ISOCORICAS, NORMORREACTIVAS. CUELLO : MOVILIDAD CONSERVADA, TIROIDES NO VISIBLE NI PALPABLE, NO ADENOPATIAS. OIDOS : NO DOLOR A LA PRESIÓN DEL TRAGO , CAE PERMEABLE, NO SECRECIÓN. MEMBRANAS TIMPANICAS INDEMNES. BOCA: MUCOSA HIDRATADA, NO HIREREMICA, AMIGDALAS EUTROFICAS, SIN PLACAS NI SECRECIONES. CARDIOPULMONAR: RUIDOS CARDIACOS RITMICOS, SIN RUIDOS NI TIRAJE INTERCOSTAL, MV PRESENTE EN AMBOS CAMPOS PULMONARES SIN SOBREGREGADOS. ABDOMEN: BLANDO, DOLORABLE, NO DOLOROSO, RUIDOS HIDROAEREOS PRESENTES, SIN VISCEROMEGALIAS. MIEMBROS INFERIORES SIMETRICOS. PIE IZQ : INFLAMACION TOBILLO, DOLOR A LA DIGITOPRESION. DOLOR HEMICADERA DERECHA.. NEUROLÓGICO NORMAL. IMC: 24.21

SOLICITUD AMBULATORIA

PROFESIONAL: JOSE CHARRY PAREDES CC - 80889517 T.P 80889517

IMAGENOLOGIA RADIOLOGICA	873411	RADIOGRAFIA DE CADERA O ARTICULACION COXO FEMORAL AP LATERAL	2022/8/13 - 09:32:46
	Observacion:	CONTUSIÓN HEMICADERA DERECHA POR ACCIDENTE DE TRANSITO , DOLOR . ANTEC : REEMPLAZO DE CADERA	
	Orden Profesional	JOSE CHARRY PAREDES	
	Diagnosticos Presuntivos		

SOLICITUD AMBULATORIA

PROFESIONAL: JOSE CHARRY PAREDES CC - 80889517 T.P 80889517

INTERPRETACION MEDICA

EVOLUCION	FECHA DE INTERPRETACION	PROFESIONAL	CODIGO CUPS	DESCRIPCION DEL CODIGO CUPS	OBSERVACION DEL MEDICO
-----------	-------------------------	-------------	-------------	-----------------------------	------------------------

DIAGNOSTICOS DE INGRESO ASIGNADOS

CODIGO	DIAGNOSTICO DE INGRESO	ESTADO	OBSERVACION
S700	CONTUSION DE LA CADERA		
S900	CONTUSION DEL TOBILLO		

DIAGNOSTICOS DE EGRESO ASIGNADOS

CODIGO	DIAGNOSTICO DE EGRESO	SERVICIO
S900	CONTUSION DEL TOBILLO	AMBULATORIO
S700	CONTUSION DE LA CADERA	AMBULATORIO

RECOMENDACIONES POR DIAGNOSTICOS DE EGRESO

CODIGO	DIAGNOSTICO	RECOMENDACIONES
S700	CONTUSION DE LA CADERA	*
S900	CONTUSION DEL TOBILLO	*

RESUMEN DEL PLAN TERAPEUTICO

FECHA	RESUMEN DEL PLAN TERAPEUTICO
2022-08-13 09:31	Jose.charry - HUMBERTO JOSE CHARRY PAREDES ESPECIALIDAD: MEDICO GENERAL IBUPROGENO 400 MGS CADA 8 HORAS POR 5 DIAS TIAMINA 300 MGS DIA POR 30 DIAS SS ECOGRAFIA ARTICULAR TOBILLO IZQ SS. RX CADERA DERECHA CITA CONTROL CON RESULTADOS

SE LE DAN SIGNOS DE ALARMA COVID , SE LE INDICA MANTENER DISTANCIAMIENTO SOCIAL, USO ADECUADO DE MASCARILLA TAPANARIZ , MEDIDAS DE HIGIENE DE MANOS Y BIOSEGURIDAD.

RECOMENDACIONES COVID : USO SIEMPRE DE MASCARILLA TAPANARIZ Y DISTANCIAMIENTO DE MÁS DE 2 METROS CON OTRAS PERSONAS, LAVADO DE MANOS AL LLEGAR A CASA . EN CASO DE PRESENTAR : FIEBRE Y TOS PERSISTENTE, DOLOR DE GARGANTA, DOLOR DE PECHO, DIFICULTAD PARA RESPIRAR, DOLOR CORPORAL, FATIGA, HABER TENIDO CONTACTO ESTRECHO CON FAMILIARES O AMIGOS QUE HAYAN DADO SOLICITAR CONSULTA MÉDICA PRIORITARIA.

MEDICAMENTOS AMBULATORIOS FORMULADOS

MEDICAMENTO	VIA	ADMON	DOSIS	CANTIDAD	DIAS TTO	OBSERVACION
1. IBUPROFENO 400MG TABLETA		ORAL	1 TABLETA (S) cada 8 Hora(s)	15 TA	5	
2. TIAMINA 300 mg TABLETA		ORAL	1 TABLETA (S) cada 1 Día(s)	30 TA	30	

ESTA HISTORIA AUN NO PRESENTA NOTAS DE OBSERVACION

Certifico en este documento que por los hallazgos clinicos se deduce que la causa de los daños sufridos por la persona fue un accidente de transito

ESTA HISTORIA AUN NO PRESENTA REGISTRO DIARIO DE ENFERMERIA

ESTA HISTORIA AUN NO PRESENTA INSUMOS

Humberto José Charry Paredes
Medicina General
 C.C. 80889517 R.M. 80889517

HUMBERTO JOSÉ CHARRY PAREDES

CC.80.889.517

R.M 80889517

PROFESIONAL: JOSE CHARRY PAREDES

CC - 80889517 - T.P 80889517

ESPECIALIDAD - MEDICO GENERAL

Imprimió: ERIKA CRISTINA REAL DORADO -erika.reald

Fecha Impresión: 2022/8/13 - 09:37:17

Dirección: CALLE 14 No 15-46 B/Machangara

Telefonos: 8375808

FECHA DE IMPRESION: 13/08/2022 09:37:40

USUARIO QUE IMPRIME: RIKIA CRISTINA REAL DORADO

*** SEÑOR USUARIO, PARA SU CITA POR FAVOR RECUERDE:**

ORDEN MEDICA, ORDEN DE SERVICIO AUTORIZADA, HISTORIA CLINICA Y PRESENTARSE 20 MINUTOS ANTES DE LA HORA DE SU CITA.

PARA LA PROGRAMACIÓN DE TERAPIA FÍSICA LA ORDEN DE SERVICIO TIENE VIGENCIA POR 15 DÍAS.



EPICRISIS

PACIENTE: MANUEL JE SUS MORALES PAJA		IDENTIFICACION: CC 4770370	HC: 4770370 - CC
FECHA DE NACIMIENTO:	EDAD: 71 Años	SEXO: M	TIPO AFILIADO: Particular
EMAIL: particulares@dumianmedical.net			
RESIDENCIA: CL 7 CR 2 16 BRR CENTRO SILVIA	CAUCA-POPAYAN	TELEFONO: 3206216844	
NOMBRE RESPONSABLE PACIENTE:	PARENTESCO:	TELEFONO:	
NOMBRE ACOMPAÑANTE:	PARENTESCO:	TELEFONO:	
FECHA INGRESO: 17/8/2022 - 10:51:23	FECHA EGRESO: 17/8/2022 - 23:43:09	CAMA:	
DEPARTAMENTO: 160101 - URGENCIAS - CLINICA SANTAGRACIA	SERVICIO: URGENCIAS		
CLIENTE: COMPAÑIA MUNDIAL DE SEGUROS S.A.	PLAN: SOAT- COMPAÑIA MUNDIAL DE SEGUROS 2022(C.STA GRACIA)	26eaf77843945c74a0c9017df1755914	

Impreso: NATALIA ANDREA RIVERA RIVERA - natalia.rivera@

Fecha Impresión: 2023-07-17 14:23

FECHA	MOTIVOS DE CONSULTA Y ENFERMEDAD ACTUAL
2022-08-17	13:07 alejandra.zamora - ALEJANDRA ZAMORA ROSERO MOTIVO DE CONSULTA: "me sigue doliendo la pierna, ahora el pecho y la cadera" ENFERMEDAD ACTUAL: PACIENTE INGRESA URGENCIAS POR SUS PROPIOS MEDIOS CON MARCHA ANTALGICA EN COMPAÑIA DE FAMILIAR, VICTIMA DE ACCIDENTE DE TRANSITO EL 11/08/22 CON TRAUMA EN PIE IZQUIERDO Y MUÑECA DERECHA DONDE TOAMRON RADIOGRAFIAS DENTRO DE LIMITES NORMALES Y DIERON EGRESO, AHORA RECONSULTA A URGENCIAS POR DOLOR EN TOBILLO Y PIERNA IZQUIERDA CON EDEMA, DOLOR, LIMITACION, TRAUMA EN TORAX DOLOR EN REGION ESTERNAL QUE INICIO POSTERIOR A TRAUMA EN ACCIDENTE, TRAUMA EN CADERA DERECHA CON DOLOR LOCAL, EDEMA, LIMITACION PARCIAL POSTERIOR A ACCIDENTE, NO REFIERE OTROS SINTOMAS AHORA, APORTA ECOGRAFIA ARTICULAR DE TOBILLO IZQUIERDO DEL 17/08/22 CON HALLAZGOS DE ESGUINCE BILABIAL DE TOBILLO GRADO II, RASGADURAS GRADO I PROXIMAL Y GRADO II MEDIAL DEL TENDON DE AQUILES, HEMARTROSIS Y REMITEN A URGENCIAS. ANT ALERGICOS: NO REFIERE, PATOLOGICOS: HTA, FARMACOLOGICOS: CARVEDILOL TAB X 6.25 MG CADA 24 HORAS, ENALAPRIL 40 MG CADA 24 HORAS, ATORVASTATINA X 40 MG CADA 24 HORAS ASA X 100 MG CADA 24 HORAS, QUIRURGICOS: REPLAZO DE CADERA DERECHA, CIRUGIA DE CORAZON ABIERTO + COLOCACION DE STENT CORONARIO.

EXAMEN FISICO		
PROFESIONAL: ALEJANDRA ZAMORA ROSERO		FECHA: 2022-08-17
SISTEMA	ESTADO	OBSERVACIONES
CardioVascular (4)		SIGNOS VITALES TA: 140/70 mm Hg, FC: 79 lpm FR: 18 RPM T: 37°C, SPO2: 97% A OXIGENO AMBIENTE PACIENTE ALERTA, AFEBRIL, SIN SIGNOS DE DIFICULTAD RESPIRATORIA, CCC: NORMOCEFALO, PUPILAS NORMOREACTIVAS A LA LUZ, ESCLERAS ANICTERICAS, MUCOSA ORAL HUMEDA, CUELLO MOVIL, SIN MASAS, NI ADENOPATIAS PALPABLES. TORAX SIMETRICO, NORMOEXPANSIBLE, DOLOR A LA PALPACION EN REGION ESTERNAL, NO LESIONES EN PARED TORACICA, RUIDOS CARDIACOS RITMICOS SIN SOPLOS, CAMPOS PULMONARES BIEN VENTILADOS SIN RUIDOS AGREGADOS. ABDOMEN CON PERISTALSIS PRESENTE, BLANDO, DEPRESIBLE, NO DOLOROSO A LA PALPACION, SIN MASAS NI MEGALIAS, NO SIGNOS DE IRRITACION PERITONEAL, EXTREMIDADES: EN CADERA DERECHA LEVE EDEMA, DOLOR, LIMITACION, EN PIERNA IZQUIERDA EDEMA DOLOR LIMITACION, EN TOBILLO IZQUIERDO EDEMA DOLOR LIMITACION, RESTO DE EXTREMIDADES EUTROFICAS SIN EDEMAS, PULSOS DISTALES PRESENTES, SNC ALERTA, ORIENTADO EN TIEMPO, LUGAR Y PERSONA, SIN DEFICIT MOTOR NI SENSITIVO APARENTE, GLASGOW 15/15, ROT: +++/++++
OsteoMuscular (8)		
Extremidades (20)		

EVOLUCIONES	
FECHA	EVOLUCIONES
2022-08-17	15:13 SERVICIO: URGENCIAS alejandra.zamora - ALEJANDRA ZAMORA ROSERO ESPECIALIDAD: MEDICO GENERAL DIAGNÓSTICO CLÍNICO: IDX: - TRAUMA CERRADO DE TORAX - TRAUMA EN PIERNA IZQUIERDA - TRAUMA EN TOBILLO IZQUIERDO - TRAUMA EN CADERA DERECHA - VICTIMA DE ACCIDENTE DE TRANSITO - ANT DE HTA PLAN: VOM

ANÁLISIS(JUSTIFICACIÓN):

SE INGRESA PACIENTE CLÍNICA Y HEMODINÁMICAMENTE ESTABLE, SIGNOS VITALES EN METAS, SE ORDENA ANALGESIA, SE SOLICITAN AYUDAS DIAGNOSTICAS, REVALORAR CON RESULTADOS, CONTINUAMOS ATENTOS A EVOLUCION MEDICA, PACIENTE ENTIENDE Y ACEPTA

HALLAZGO OBJETIVO:**SIGNOS VITALES**

TA: 140/70 mm Hg, FC: 79 lpm FR: 18 RPM T: 37°C, SPO2: 97% A OXIGENO AMBIENTE

PACIENTE ALERTA, AFEBRIL, SIN SIGNOS DE DIFICULTAD RESPIRATORIA, CCC: NORMOCEFALO, PUPILAS NORMOREACTIVAS A LA LUZ, ESCLERAS ANICTERICAS, MUCOSA ORAL HUMEDA, CUELLO MOVIL, SIN MASAS, NI ADENOPATIAS PALPABLES. TORAX SIMETRICO, NORMOEXPANSIBLE, DOLOR A LA PALPACION EN REGION ETERNAL, NO LESIONES EN PARED TORAXICA, RUIDOS CARDIACOS RITMICOS SIN SOPLOS, CAMPOS PULMONARES BIEN VENTILADOS SIN RUIDOS AGREGADOS. ABDOMEN CON PERISTALSIS PRESENTE, BLANDO, DEPRESIBLE, NO DOLOROSO A LA PALPACION, SIN MASAS NI MEGALIAS, NO SIGNOS DE IRRITACION PERITONEAL, EXTREMIDADES: EN CADERA DERECHA LEVE EDEMA, DOLOR, LIMITACION, EN PIERNA IZQUIERDA EDEMA DOLOR LIMITACION, EN TOBILLO IZQUIERDO EDEMA DOLOR LIMITACION, RESTO DE EXTREMIDADES EÚTROFICAS SIN EDEMAS, PULSOS DISTALES PRESENTES, SNC ALERTA, ORIENTADO EN TIEMPO, LUGAR Y PERSONA, SIN DEFICIT MOTOR NI SENSITIVO APARENTE, GLASGOW 15/15, ROT: +++/++++

HALLAZGO SUBJETIVO:

"me sigue doliendo la pierna, ahora el pecho y la cadera"

INTERPRETACIÓN APOYO DIAGNÓSTICO:**INTERPRETACIÓN ESTUDIOS IMAGENOLOGIA:**

NULL

17:18 SERVICIO: URGENCIAS

alejandra.zamorar - ALEJANDRA ZAMORA ROSERO

ESPECIALIDAD: MEDICO GENERAL

DIAGNÓSTICO CLÍNICO:**PLAN:****ANÁLISIS(JUSTIFICACIÓN):**

PENDIENTE TOMA DE IMAGNES SOLICITADAS AL INGRESO PARA REVALORAR

HALLAZGO OBJETIVO:**HALLAZGO SUBJETIVO:****INTERPRETACIÓN APOYO DIAGNÓSTICO:****INTERPRETACIÓN ESTUDIOS IMAGENOLOGIA:**

NULL

20:15 SERVICIO: URGENCIAS

eliana.delgadoo - ELIANA MARGARITA DELGADO ORTIZ

ESPECIALIDAD: MEDICO GENERAL

DIAGNÓSTICO CLÍNICO:

NOTA:.....

PLAN:**ANÁLISIS(JUSTIFICACIÓN):**

PACIENTE MANIFIESTA QUE DURANTE EL DIA DELA CCIDENTE HA PRESENTADO COSNTAMENTE DOLROES DE CABEZA HEMICRANEANOS DERECHOS, CON SENSACION DE PARESTESIAS INTERMITENTES, NO FOCALZIACION, SIN ALTERACIONES FEURZA Y NI SENSIBILIDAD PERO CON DOLOR MODERADO, EPSIDIO UNICO AL MOMENTO, POR LO QUE SE INDICA TOMA DE ESTUDIO DIAGNOSTICO, POSTERIOR A ESTE ESTUDIO SI ESTE ESTA SIN LESIONES SE CONSIDERARA EL EGRESO. SE EXPLICA CONDUCTA A PACIENTE QUIEN REIFERE ENTENDER Y ACEPTAR.

HALLAZGO OBJETIVO:**HALLAZGO SUBJETIVO:****INTERPRETACIÓN APOYO DIAGNÓSTICO:****INTERPRETACIÓN ESTUDIOS IMAGENOLOGIA:**

RX DE CADERA: SE VALORA CONJUNTO CON OROTPEDIA QUIEN INDICA MATERIAL ADECUADAMENTE POSCIONADO.

RX DE TROX, RX DE TORAX: PARENQUIMA PULMONAR SIN ALTERACIONES NO HEMONI NEUMOTORAX, SILUETA CARDIACA SIN ALTERACIONES, NO LESIONES OSEAS NO FRACTURAS COSTALES.

RX DE TOBILLO Y PIERNA SIN LESIONES OSEAS NI ARTICULARES.

22:10 SERVICIO: URGENCIAS

eliana.delgadoo - ELIANA MARGARITA DELGADO ORTIZ

ESPECIALIDAD: MEDICO GENERAL

DIAGNÓSTICO CLÍNICO:**IDX:**

- TRAUMA CERRADO DE TORAX
- TRAUMA EN PIERNA IZQUIERDA SUPERFICIAL
- TRAUMA EN TOBILLO IZQUIERDO SUPERFICIAL
- TRAUMA EN CADERA DERECHA SUPERFICIAL
- VICTIMA DE ACCIDENTE DE TRANSITO
- ANT D: HTA

PLAN:
 SALIDA
 CITA CONTROL CON ORTOPEDIA PRIORITARIA AMBULATORIA
 MELOXICAM UNA TAB CADA 12 HORAS VIA ORAL SI DOLOR
 REPOSO
 NO APOYAR EXTREMIDAD
 SE EXPLICAN RECOMENDACIONES MAS SIGNOS DE ALARMA.

ANÁLISIS(JUSTIFICACIÓN):

SE REVALORA A PACIENTE QUIEN SE ENCUENTRA HEMODINAMICAMENTE ESTABLE, SIGNOS VITALES DENTRO DE LIMITES NORMALES, NEUROLOGICAMENTE ESTABLE IMAGENOLOGIA TOMADA DENTRO DE LIMITES NORMALES, CON ECOGRAFIA DE TOBILLO CON HEMARTROSIS PEQUEÑA YA VALORADO POR EL SERVICIO DE ORTOPEDIA QUIEN INDICA NO CURSA DE MOEMTNO CON PATOLOGICA CLINICA QUIRURGICA SHALALZGOS SE DEBEN A CONTUSION MODERADA A PARTES BALNDAS, ANTE ESTOS HALALZGOS TANTO CLINICOS COMO PARACLINICO SE CONSEDE EL EGRESO CON RECOMANDACIONES GENERALES MAS SIGNOS DE ALARMA , SE EXPLICA CONDUCTA A PACIENTE QUIEN REIFERE ENTENDER Y ACEPTAR.,

HALLAZGO OBJETIVO:

SIGNOS VITALES TA: 120/80 mm Hg, FC: 79 lpm FR: 18 RPM T: 37°C, SPO2: 97% A OXIGENO AMBIENTE PACIENTE ALERTA , AFEBRIL, SIN SIGNOS DE DIFICULTAD RESPIRATORIA, CCC: NORMOCEFALO, PUPILAS NORMOREACTIVAS A LA LUZ, ESCLERAS ANICTERICAS, MUCOSA ORAL HUMEDA, CUELLO MOVIL, SIN MASAS, NI ADENOPATIAS PALPABLES, TORAX SIMETRICO, NORMOEXPANSIBLE, DOLRO A LA PALPACION EN REGION ESTERNAL, NO LESIONES EN PARED TORAXICA, RUIDOS CARDIACOS RITMICOS SIN SOPLOS, CAMPOS PULMONARES BIEN VENTILADOS SIN RUIDOS AGREGADOS. ABDOMEN CON PERISTALSIS PRESENTE, BLANDO, DEPRESIBLE, NO DOLOROSO A LA PALPACION, SIN MASAS NI MEGALIAS, NO SIGNOS DE IRRITACION PERITONEAL, EXTREMIDADES: EN CADERA DERECHA LEVE EDEMA, DOLOR, LIMITACION, EN PIERNA IZQUIERDA EDEMA DOLRO LIMITACION, EN TOBILLO IZQUIERDO EDEMA DOLOR LIMITACION, RESTO DE EXTREMIDADES EUTROFICAS SIN EDEMAS, PULSOS DISTALES PRESENTES, SNC ALERTA, ORIENTADO EN TIEMPO, LUGAR Y PERSONA, SIN DEFICIT MOTOR NI SENSITIVO APARENTE, GLASGOW 15/15, ROT: +++/++++

HALLAZGO SUBJETIVO:

DOLOR MODULADO

INTERPRETACIÓN APOYO DIAGNÓSTICO:

INTERPRETACIÓN ESTUDIOS IMAGENOLOGIA:

TOMOGRAFIA SIMPLE DE CRANEO, REPORTE NO OFICIAL: EN PLANO AXIAL, IMAGEN CENTRADA, LINEA MEDIA NO DESPLAZADA, VENTRICULOS DE TAMAÑO NORMAL, SALIDA HTDENSIDADES INTRAPARENQUIMATOSAS LUCEN NORMALES, SENOS PARANASALES CON DENSIDAD DE AIRE, SIN OCUPAMIENTO. SE CONSIDERA ESTUDIO DENTRO DE LIMITES NORMALES.

DIAGNOSTICOS DE INGRESO ASIGNADOS

CODIGO	DIAGNOSTICO DE INGRESO	ESTADO	OBSERVACION
R074	DOLOR EN EL PECHO, NO ESPECIFICADO		
S700.	CONTUSION DE LA CADERA		
S908	OTROS TRAUMATISMOS SUPERFICIALES DEL PIE Y DEL TOBILLO		

DIAGNOSTICOS DE EGRESO ASIGNADOS

CODIGO	DIAGNOSTICO DE EGRESO	SERVICIO
S908	OTROS TRAUMATISMOS SUPERFICIALES DEL PIE Y DEL TOBILLO	URGENCIAS
R074	DOLOR EN EL PECHO, NO ESPECIFICADO	URGENCIAS
S700	CONTUSION DE LA CADERA	URGENCIAS

RECOMENDACIONES POR DIAGNOSTICOS DE EGRESO

CODIGO	DIAGNOSTICO	RECOMENDACIONES
S908	OTROS TRAUMATISMOS SUPERFICIALES DEL PIE Y DEL TOBILLO	*

CÓDIGO	PRODUCTO	PRINCIPIO ACTIVO
FOFOT0200932 POS	TRAMADOL CLORHIDRATO 50mg/mL SOLUCION INYECTABLE	TRAMADOL CLORHIDRATO
FORMULÓ	ALEJANDRA ZAMORA ROSERO	FECHA FORMULACIÓN: 17/08/2022 13:08

VIA DE ADMINISTRACIÓN: INTRAVENOSA

DOSIS 1.00 AMPOLLA (S) Cada 2 Hora(s)

CANTIDAD 12.00 SOLUCION INYECTABLE

REGISTRO DE ADMINISTRACION DE MEDICAMENTOS

Fecha	Usuario	Cantidad	Desechos	Entregas Al Paciente	Observación
17/08/2022 22:26	EYMER FARID CAMAYO	1 AMPOLLA (S)	0 AMPOLLA (S)	0	

CÓDIGO	PRODUCTO	PRINCIPIO ACTIVO
FOFOD0061479 POS	DEXAMETASONA 8 mg SOLUCION INYECTABLE	DEXA
FORMULÓ	ALEJANDRA ZAMORA ROSERO	FECHA FORMULACIÓN: 17/08/2022 13:09

VIA DE ADMINISTRACIÓN: INTRAVENOSA

DOSIS 1.00 AMPOLLA (S) Cada 1 Hora(s)

CANTIDAD 24.00 SOLUCION INYECTABLE

REGISTRO DE ADMINISTRACION DE MEDICAMENTOS

Fecha	Usuario	Cantidad	Desechos	Entregas Al Paciente	Observación
17/08/2022 22:26	EYMER FARID CAMAYO	1 AMPOLLA (S)	0 AMPOLLA (S)	0	

CÓDIGO	PRODUCTO	PRINCIPIO ACTIVO
FOFOS0042263 POS	SOLUCION SALINA 0.9% SOLUCION INYECTABLE	CLORURO DE SODIO
FORMULO	ALEJANDRA ZAMORA ROSERO	FECHA FORMULACIÓN: 17/08/2022 13:09

VIA DE ADMINISTRACIÓN: INTRAVENOSA

DOSIS 2.00 BOLSA (S) Cada 2 Hora(s)

CANTIDAD 24.00 SOLUCION INYECTABLE

REGISTRO DE ADMINISTRACION DE MEDICAMENTOS

Fecha	Usuario	Cantidad	Desechos	Entregas Al Paciente	Observación
17/08/2022 22:26	EYMER FARID CAMAYO	2 BOLSA (S)	0 BOLSA (S)	0	

Certifico en este documento que por los hallazgos clínicos se deduce que la causa de los daños sufridos por la persona fue un accidente de tránsito

RESUMEN DEL PLAN TERAPEUTICO	
FECHA	RESUMEN DEL PLAN TERAPEUTICO
2022-08-17	13:10 alejandra.zamora - ALEJANDRA ZAMORA ROSERO ESPECIALIDAD: MEDICO GENERAL MEDIDAS ANTISARS COV 2 USO DE TAPABOCAS BARANDAS EN ALTO ACOMPAÑANTE PERMANENTE SALA DE OBSERVACION TRAMADOL AMP X 50MG: 1 AMP IV CADA 12 HORAS DEXAMETASONA AMP X 8MG: 1 AMP IV CADA 8 HORAS SE SS: RX DE TORAX, RX DE CADERA DERECHA, RX DE TOBILLO IZQUIERDO, RX DE PIERNA IZQUIERDA REVALORAR CSV Y AC 20:11 eliana.delgado - ELIANA MARGARITA DELGADO ORTIZ ESPECIALIDAD: MEDICO GENERAL NOM - SS/ TAC DE CRANEO 20:39 eliana.delgado - ELIANA MARGARITA DELGADO ORTIZ ESPECIALIDAD: MEDICO GENERAL SS/ ORTOEPDIA 22:11 eliana.delgado - ELIANA MARGARITA DELGADO ORTIZ ESPECIALIDAD: MEDICO GENERAL SALIDA CITA CONTROL CON ORTOPEIDIA PRIORITARIA AMBULATORIA MELOXICAM UNA TAB CADA 12 HORAS VIA ORAL SI DOLOR REPOSO NO APOYAR EXTREMIDAD SE EXPLICAN RECOMENDACIONES MAS SIGNOS DE ALARMA



PROFESIONAL: ALEJANDRA ZAMORA ROSERO

CC - 1085314827 - T.P 1085314827

ESPECIALIDAD - MEDICO GENERAL

Imprimió: NATALIA ANDREA RIVERA RIVERA - natalia.rivera

Fecha Impresión : 2023/7/17 - 14:23:13



HISTORIA CLINICA

PACIENTE: MANUEL JESUS MORALES PAJA	IDENTIFICACION: CC 4770370	HC: 4770370 - CC
POBLACION VULNERABLE:	PERTENENCIA ETNICA: MESTIZA	
FECHA DE NACIMIENTO: 21/5/1951	EDAD: 71 Años	SEXO: M
RESIDENCIA: CL 7 CR 2 16 BRR CENTRO SILVIA	CAUCA-POPAYAN	TELEFONO: 3206216844
EMAIL: particulares@dumianmedical.net	OCUPACION: OFICIOS VARIOS	CELULAR: 3206216844
NOMBRE RESPONSABLE PACIENTE:	PARENTESCO:	TELEFONO:
NOMBRE ACOMPAÑANTE:	PARENTESCO:	TELEFONO:
FECHA INGRESO: 17/8/2022 - 10:51:23	FECHA EGRESO: 17/8/2022 - 23:43:09	CAMA:
DEPARTAMENTO: 160101 - URGENCIAS - CLINICA SANTAGRACIA	SERVICIO: URGENCIAS	
EPS RESPONSABLE:	PLAN: SOAT- COMPAÑIA MUNDIAL DE SEGUROS 2022(C.STA GRACIA)	
ESTADO CIVIL: Divorciado(a)		3552ac623e01f0d21cf6192a438272f7

Imprimió: BENICIA ARCE VELASCO - benicia.arce

Fecha Impresión: 2022/9/7 - 14:10:07

FECHA	MOTIVOS DE CONSULTA Y ENFERMEDAD ACTUAL						
2022-08-17	<table><tr><td>13:07</td><td>alejandra.zamora - ALEJANDRA ZAMORA ROSERO</td></tr><tr><td>MOTIVO DE CONSULTA :</td><td>"me sigue doliendo la pierna, ahora el pecho y la cadera"</td></tr><tr><td>ENFERMEDAD ACTUAL :</td><td>PACIENTE INGRESA A URGENCIAS POR SUS PROPIOS MEDIOS CON MARCHA ANTALGICA EN COMPAÑIA DE FAMILIAR, VICTIMA DE ACCIDENTE DE TRANSITO EL 11/08/22 CON TRAUMA EN PIE IZQUIERDO Y MUÑECA DERECHA DONDE TOMARON RADIOGRAFIAS DENTRO DE LIMITES NORMALES Y DIERON EGRESO, AHORA RECONSULTA A URGENCIAS POR DOLOR EN TOBILLO Y PIERNA IZQUIERDA CON EDEMA, DOLOR, LIMITACION, TRAUMA EN TORAX DOLOR EN REGION ESTERNAL QUE INICIO POSTERIOR A TRAUMA EN ACCIDENTE, TRAUMA EN CADERA DERECHA CON DOLOR LOCAL, EDEMA, LIMITACION PARCIAL POSTERIOR A ACCIDENTE, NO REFIERE OTROS SINTOMAS AHORA. APORTA ECOGRAFIA ARTICULAR DE TOBILLO IZQUIERDO DEL 17/08/22 CON HALLAZGOS DE ESGUINCE BIALEOLAR DE TOBILLO GRADO II, RASGADURAS GRADO I PROXIMAL Y GRADO II MEDIAL DEL TENDON DE AQUILES, HEMARTROSIS Y REMITEN A URGENCIAS. ANT ALERGICOS: NO REFIERE, PATOLOGICOS: HTA, FARMACOLOGICOS: CARVEDILOL TAB X 6.25 MG CADA 24 HORAS, ENALAPRIL 40 MG CADA 24 HORAS, ATORVASTATINA X 40 MG CADA 24 HORAS ASA X 100 MG CADA 24 HORAS, QUIRURGICOS: REPLAZO DE CADERA DERECHA, CIRUGIA DE CORAZON ABIERTO + COLOCACION DE STENT CORONARIO.</td></tr></table>	13:07	alejandra.zamora - ALEJANDRA ZAMORA ROSERO	MOTIVO DE CONSULTA :	"me sigue doliendo la pierna, ahora el pecho y la cadera"	ENFERMEDAD ACTUAL :	PACIENTE INGRESA A URGENCIAS POR SUS PROPIOS MEDIOS CON MARCHA ANTALGICA EN COMPAÑIA DE FAMILIAR, VICTIMA DE ACCIDENTE DE TRANSITO EL 11/08/22 CON TRAUMA EN PIE IZQUIERDO Y MUÑECA DERECHA DONDE TOMARON RADIOGRAFIAS DENTRO DE LIMITES NORMALES Y DIERON EGRESO, AHORA RECONSULTA A URGENCIAS POR DOLOR EN TOBILLO Y PIERNA IZQUIERDA CON EDEMA, DOLOR, LIMITACION, TRAUMA EN TORAX DOLOR EN REGION ESTERNAL QUE INICIO POSTERIOR A TRAUMA EN ACCIDENTE, TRAUMA EN CADERA DERECHA CON DOLOR LOCAL, EDEMA, LIMITACION PARCIAL POSTERIOR A ACCIDENTE, NO REFIERE OTROS SINTOMAS AHORA. APORTA ECOGRAFIA ARTICULAR DE TOBILLO IZQUIERDO DEL 17/08/22 CON HALLAZGOS DE ESGUINCE BIALEOLAR DE TOBILLO GRADO II, RASGADURAS GRADO I PROXIMAL Y GRADO II MEDIAL DEL TENDON DE AQUILES, HEMARTROSIS Y REMITEN A URGENCIAS. ANT ALERGICOS: NO REFIERE, PATOLOGICOS: HTA, FARMACOLOGICOS: CARVEDILOL TAB X 6.25 MG CADA 24 HORAS, ENALAPRIL 40 MG CADA 24 HORAS, ATORVASTATINA X 40 MG CADA 24 HORAS ASA X 100 MG CADA 24 HORAS, QUIRURGICOS: REPLAZO DE CADERA DERECHA, CIRUGIA DE CORAZON ABIERTO + COLOCACION DE STENT CORONARIO.
13:07	alejandra.zamora - ALEJANDRA ZAMORA ROSERO						
MOTIVO DE CONSULTA :	"me sigue doliendo la pierna, ahora el pecho y la cadera"						
ENFERMEDAD ACTUAL :	PACIENTE INGRESA A URGENCIAS POR SUS PROPIOS MEDIOS CON MARCHA ANTALGICA EN COMPAÑIA DE FAMILIAR, VICTIMA DE ACCIDENTE DE TRANSITO EL 11/08/22 CON TRAUMA EN PIE IZQUIERDO Y MUÑECA DERECHA DONDE TOMARON RADIOGRAFIAS DENTRO DE LIMITES NORMALES Y DIERON EGRESO, AHORA RECONSULTA A URGENCIAS POR DOLOR EN TOBILLO Y PIERNA IZQUIERDA CON EDEMA, DOLOR, LIMITACION, TRAUMA EN TORAX DOLOR EN REGION ESTERNAL QUE INICIO POSTERIOR A TRAUMA EN ACCIDENTE, TRAUMA EN CADERA DERECHA CON DOLOR LOCAL, EDEMA, LIMITACION PARCIAL POSTERIOR A ACCIDENTE, NO REFIERE OTROS SINTOMAS AHORA. APORTA ECOGRAFIA ARTICULAR DE TOBILLO IZQUIERDO DEL 17/08/22 CON HALLAZGOS DE ESGUINCE BIALEOLAR DE TOBILLO GRADO II, RASGADURAS GRADO I PROXIMAL Y GRADO II MEDIAL DEL TENDON DE AQUILES, HEMARTROSIS Y REMITEN A URGENCIAS. ANT ALERGICOS: NO REFIERE, PATOLOGICOS: HTA, FARMACOLOGICOS: CARVEDILOL TAB X 6.25 MG CADA 24 HORAS, ENALAPRIL 40 MG CADA 24 HORAS, ATORVASTATINA X 40 MG CADA 24 HORAS ASA X 100 MG CADA 24 HORAS, QUIRURGICOS: REPLAZO DE CADERA DERECHA, CIRUGIA DE CORAZON ABIERTO + COLOCACION DE STENT CORONARIO.						

ORIGEN DE LA ATENCION	Accidente de transito
-----------------------	-----------------------

ANTECEDENTES PERSONALES			
ANTECEDENTES		OP	DETALLE
ANTECEDENTES	Alergicos	NO	NIEGA
		NO	NO REFIERE
	Otros	SI	PATOLOGICOS: HTA, FARMACOLOGICOS: CARVEDILOL TAB X 6.25 MG CADA 24 HORAS, ENALAPRIL 40 MG CADA 24 HORAS, ATORVASTATINA X 40 MG CADA 24 HORAS ASA X 100 MG CADA 24 HORAS, QUIRURGICOS: REPLAZO DE CADERA DERECHA, CIRUGIA DE CORAZON ABIERTO + COLOCACION DE STENT CORONARIO.
		SI	PATOLOGICOS: HTA, FARMACOLOGICOS: CARVEDILOL TAB X 6.25 MG CADA 24 HORAS, ENALAPRIL 40 MG CADA 24 HORAS, ATORVASTATINA X 40 MG CADA 24 HORAS ASA X 100 MG CADA 24 HORAS, QUIRURGICOS: REPLAZO DE CADERA DERECHA, CIRUGIA DE CORAZON ABIERTO + COLOCACION DE STENT CORONARIO.

ANTECEDENTES FAMILIARES			
ANTECEDENTES--		DETALLE	
Alergicos	OP	TIPO	F. REGIS
	NO	P	NIEGA
	NO	P	NO REFIERE
Alimentacion			
Cardiovascular			
Cerebro vascular			
Crecimiento y Desarrollo			
Hospitalarios			
Infecciosos			

Inmunologicos													
Metabolicos													
Otros	<table><tr><th>OP</th><th>TIPO</th><th>DETALLE</th><th>F. REGIS</th></tr><tr><td>SI</td><td>P</td><td>PATOLOGICOS: HTA, FARMACOLOGICOS: CARVEDILOL TAB X 6.25 MG CADA 24 HORAS, ENALAPRIL 40 MG CADA 24 HORAS, ATORVCASTATINA X 40 MG CADA 24 HROAS ASA X 100 MG CADA 24 HORAS, QUIRURGICOS: REMPLAZO DE CADERA DERECHA, CIRUGIA DE C ORAZON ABIERTO + COLOCACION DE STETN CORONARIO.</td><td>2022-08-17</td></tr><tr><td>SI</td><td>P</td><td>PATOLOGICOS: HTA, FARMACOLOGICOS: CARVEDILOL TAB X 6.25 MG CADA 24 HORAS, ENALAPRIL 40 MG CADA 24 HORAS, ATORVCASTATINA X 40 MG CADA 24 HROAS ASA X 100 MG CADA 24 HORAS, QUIRURGICOS: REMPLAZO DE CADERA DERECHA, CIRUGIA DE CORAZON ABIERTO + COLOCACION DE STETN CORONARIO.</td><td>2022-08-17</td></tr></table>	OP	TIPO	DETALLE	F. REGIS	SI	P	PATOLOGICOS: HTA, FARMACOLOGICOS: CARVEDILOL TAB X 6.25 MG CADA 24 HORAS, ENALAPRIL 40 MG CADA 24 HORAS, ATORVCASTATINA X 40 MG CADA 24 HROAS ASA X 100 MG CADA 24 HORAS, QUIRURGICOS: REMPLAZO DE CADERA DERECHA, CIRUGIA DE C ORAZON ABIERTO + COLOCACION DE STETN CORONARIO.	2022-08-17	SI	P	PATOLOGICOS: HTA, FARMACOLOGICOS: CARVEDILOL TAB X 6.25 MG CADA 24 HORAS, ENALAPRIL 40 MG CADA 24 HORAS, ATORVCASTATINA X 40 MG CADA 24 HROAS ASA X 100 MG CADA 24 HORAS, QUIRURGICOS: REMPLAZO DE CADERA DERECHA, CIRUGIA DE CORAZON ABIERTO + COLOCACION DE STETN CORONARIO.	2022-08-17
	OP	TIPO	DETALLE	F. REGIS									
	SI	P	PATOLOGICOS: HTA, FARMACOLOGICOS: CARVEDILOL TAB X 6.25 MG CADA 24 HORAS, ENALAPRIL 40 MG CADA 24 HORAS, ATORVCASTATINA X 40 MG CADA 24 HROAS ASA X 100 MG CADA 24 HORAS, QUIRURGICOS: REMPLAZO DE CADERA DERECHA, CIRUGIA DE C ORAZON ABIERTO + COLOCACION DE STETN CORONARIO.	2022-08-17									
SI	P	PATOLOGICOS: HTA, FARMACOLOGICOS: CARVEDILOL TAB X 6.25 MG CADA 24 HORAS, ENALAPRIL 40 MG CADA 24 HORAS, ATORVCASTATINA X 40 MG CADA 24 HROAS ASA X 100 MG CADA 24 HORAS, QUIRURGICOS: REMPLAZO DE CADERA DERECHA, CIRUGIA DE CORAZON ABIERTO + COLOCACION DE STETN CORONARIO.	2022-08-17										
Pediatricos													
Quirurgicos													
Respiratorio													
Toxicos													
Transfusionales													
Traumaticos													

EXAMEN FISICO		
PROFESIONAL: ALEJANDRA ZAMORA ROSERO		FECHA: 2022-08-17
SISTEMA	ESTADO	OBSERVACIONES
CardioVascular (4)	ANORMAL	SIGNOS VITALES TA: 140/70 mm Hg, FC: 79 lpm FR: 18. RPM T: 37°C, SPO2: 97% A OXIGENO AMBIENTE PACIENTE ALERTA, AFEBRIL, SIN SIGNOS DE DIFICULTAD RESPIRATORIA, CCC: NORMOCEFALO, PUPILAS NORMOREACTIVAS A LA LUZ, ESCLERAS ANICTERICAS, MUCOSA ORAL HUMEDA, CUELLO MOVIL, SIN MASAS, NI ADENOPATIAS PALPABLES. TORAX SIMETRICO, NORMOEXPANSIBLE, DOLOR A LA PALPACION EN REGION ETERNAL, NO LESIONES EN PARED TORAXICA, RUIDOS CARDIACOS RITMICOS SIN SOPLOS, CAMPOS PULMONARES BIEN VENTILADOS SIN RUIDOS AGREGADOS. ABDOMEN CON PERISTALSIS PRESENTE, BLANDO, DEPRESIBLE, NO DOLOROSO A LA PALPACION, SIN MASAS NI MEGALIAS, NO SIGNOS DE IRRITACION PERITONEAL, EXTREMIDADES: EN CADERA DERECHA LEVE EDEMA, DOLOR, LIMITACION, EN PIERNA IZQUIERDA EDEMA DOLOR LIMITACION, EN TOBILLO IZQUIERDO EDEMA DOLOR LIMITACION, RESTO DE EXTREMIDADES EUTROFICAS SIN EDEMAS, PULSOS DISTALES PRESENTES, SNC ALERTA, ORIENTADO EN TIEMPO, LUGAR Y PERSONA, SIN DEFICIT MOTOR NI SENSITIVO APARENTE, GLASGOW 15/15, ROT: +++/++++
OsteoMuscular (8)	ANORMAL	
Extremidades (20)	ANORMAL	

CONSOLIDADO ORDENES MEDICAS DE APOYOS DIAGNOSTICOS 1.1			
TIPO	CARGO	DESCRIPCION	FECHA/HORA EVOLUCION
CONSULTA EXTERNA	890380	CONSULTA DE CONTROL O DE SEGUIMIENTO POR ESPECIALISTA EN ORTOPEDIA Y TRAUMATOLOGIA	2022/8/17 - 22:13:16
	Observacion:	PRIORITARIA	
	Orden Profesional	ELIANA MARGARITA DELGADO ORTIZ	
	Diagnosticos Presuntivos		
SOLICITUD AMBULATORIA			
PROFESIONAL: ELIANA MARGARITA DELGADO ORTIZ CC - 1085280761 T.P 1085280761			
IMAGENOLOGIA RADIOLOGICA	879111	TOMOGRAFIA COMPUTADA DE CRANEO SIMPLE	2022/8/17 - 20:11:35
	Observacion:		
	Orden Profesional	ELIANA MARGARITA DELGADO ORTIZ	
	Diagnosticos Presuntivos		
PROFESIONAL: ELIANA MARGARITA DELGADO ORTIZ CC - 1085280761 T.P 1085280761			

IMAGENOLOGIA RADIOLOGICA	873431	RADIOGRAFIA DE TOBILLO AP LATERAL Y ROTACION INTERNA	2022/8/17 - 13:09:38
	Observacion:	IZQUIERDO	
	Orden Profesional	ALEJANDRA ZAMORA ROSERO	
	Diagnosticos Presuntivos		
PROFESIONAL: ALEJANDRA ZAMORA ROSERO CC - 1085314827 T.P 1085314827			
IMAGENOLOGIA RADIOLOGICA	873411	RADIOGRAFIA DE CADERA O ARTICULACION COXO FEMORAL AP LATERAL	2022/8/17 - 13:09:52
	Observacion:		
	Orden Profesional	ALEJANDRA ZAMORA ROSERO	
	Diagnosticos Presuntivos		
PROFESIONAL: ALEJANDRA ZAMORA ROSERO CC - 1085314827 T.P 1085314827			
IMAGENOLOGIA RADIOLOGICA	871121	RADIOGRAFIA DE TORAX P.A. O A.P. Y LATERAL DECUBITO LATERAL OBLICUAS O LATERAL	2022/8/17 - 13:10:04
	Observacion:		
	Orden Profesional	ALEJANDRA ZAMORA ROSERO	
	Diagnosticos Presuntivos		
PROFESIONAL: ALEJANDRA ZAMORA ROSERO CC - 1085314827 T.P 1085314827			
IMAGENOLOGIA RADIOLOGICA	873313	RADIOGRAFIA DE PIERNA AP LATERAL	2022/8/17 - 13:11:13
	Observacion:	IZQUIERDA	
	Orden Profesional	ALEJANDRA ZAMORA ROSERO	
	Diagnosticos Presuntivos		
PROFESIONAL: ALEJANDRA ZAMORA ROSERO CC - 1085314827 T.P 1085314827			

INTERPRETACION MEDICA					
EVOLUCION	FECHA DE INTERPRETACION	PROFESIONAL	CODIGO CUPS	DESCRIPCION DEL CODIGO CUPS	OBSERVACION DEL MEDICO
INTERCONSULTAS SOLICITADAS					
CARGO	CODIGO DE ESPECIALIDAD	ESPECIALIDAD			FECHA/HORA EVOLUCION
890480	027	TRAUMATOLOGO-ORTOPEDISTA			17/8/2022 - 20:39:05
	Observacion				N/A
	Motivo				
	Profesional	ELIANA MARGARITA DELGADO ORTIZ - MEDICO GENERAL			
	Diagnosticos Presuntivos	PRIMARIO TIPO DX CODIGO DIAGNOSTICO DX 1 ID S908 OTROS TRAUMATISMOS SUPERFICIALES DEL PIE Y DEL TOBILLO (ID) - IMPRESION DIAGNOSTICA (CN) - CONFIRMADO NUEVO (CR) - CONFIRMADO REPETIDO			

DIAGNOSTICOS DE INGRESO ASIGNADOS			
CODIGO	DIAGNOSTICO DE INGRESO	ESTADO	OBSERVACION
R074	DOLOR EN EL PECHO, NO ESPECIFICADO		
S700	CONTUSION DE LA CADERA		
S908	OTROS TRAUMATISMOS SUPERFICIALES DEL PIE Y DEL TOBILLO		

DIAGNOSTICOS DE EGRESO ASIGNADOS		
CODIGO	DIAGNOSTICO DE EGRESO	SERVICIO
S908	OTROS TRAUMATISMOS SUPERFICIALES DEL PIE Y DEL TOBILLO	URGENCIAS
S700	CONTUSION DE LA CADERA	URGENCIAS
R074	DOLOR EN EL PECHO, NO ESPECIFICADO	URGENCIAS

RECOMENDACIONES POR DIAGNOSTICOS DE EGRESO		
CODIGO	DIAGNOSTICO	RECOMENDACIONES
S908	OTROS TRAUMATISMOS SUPERFICIALES DEL PIE Y DEL TOBILLO	*

CÓDIGO	PRODUCTO	PRINCIPIO ACTIVO
FOFOT0200932 POS	TRAMADOL CLORHIDRATO 50mg/mL SOLUCION INYECTABLE	TRAMADOL CLORHIDRATO
FORMULO	ALEJANDRA ZAMORA ROSERO	FECHA FORMULACIÓN: 17/08/2022 13:08

VIA DE ADMINISTRACIÓN: INTRAVENOSA

DOSIS 1.00 AMPOLLA (S) Cada 2 Hora(s)

CANTIDAD 12.00 SOLUCION INYECTABLE

REGISTRO DE ADMINISTRACION DE MEDICAMENTOS

Fecha	Usuario	Cantidad	Desechos	Entregas Al Paciente	Observación
17/08/2022 22:26	EYMER FARID CAMAYO	1 AMPOLLA (S)	0 AMPOLLA (S)	0	

CÓDIGO	PRODUCTO	PRINCIPIO ACTIVO
FOFOD0061479 POS	DEXAMETASONA 8 mg SOLUCION INYECTABLE	DEXA
FORMULO	ALEJANDRA ZAMORA ROSERO	FECHA FORMULACIÓN: 17/08/2022 13:09

VIA DE ADMINISTRACIÓN: INTRAVENOSA

DOSIS 1.00 AMPOLLA (S) Cada 1 Hora(s)

CANTIDAD 24.00 SOLUCION INYECTABLE

REGISTRO DE ADMINISTRACION DE MEDICAMENTOS

Fecha	Usuario	Cantidad	Desechos	Entregas Al Paciente	Observación
17/08/2022 22:26	EYMER FARID CAMAYO	1 AMPOLLA (S)	0 AMPOLLA (S)	0	

CÓDIGO	PRODUCTO	PRINCIPIO ACTIVO
FOFOS0042263 POS	SOLUCION SALINA 0.9% SOLUCION INYECTABLE	CLORURO DE SODIO
FORMULO	ALEJANDRA ZAMORA ROSERO	FECHA FORMULACIÓN: 17/08/2022 13:09

VIA DE ADMINISTRACIÓN: INTRAVENOSA

DOSIS 2.00 BOLSA (S) Cada 2 Hora(s)

CANTIDAD 24.00 SOLUCION INYECTABLE

REGISTRO DE ADMINISTRACION DE MEDICAMENTOS

Fecha	Usuario	Cantidad	Desechos	Entregas Al Paciente	Observación
17/08/2022 22:26	EYMER FARID CAMAYO	2 BOLSA (S)	0 BOLSA (S)	0	

RESUMEN DEL PLAN TERAPEUTICO	
FECHA	RESUMEN DEL PLAN TERAPEUTICO
2022-08-17	13:10 alejandra.zamora - ALEJANDRA ZAMORA ROSERO ESPECIALIDAD: MEDICO GENERAL MEDIDAS ANTISARS COV 2 USO DE TAPABOCAS BARANDAS EN ALTO ACOMPAÑANTE PERMANENTE SALA DE OBSERVACION TRAMADOL AMP X 50MG: 1 AMP IV CADA 12 HORAS DEXAMETASONA AMP X 8MG: 1 AMP IV CADA 8 HORAS SE SS: RX DE TORAX, RX DE CADERA DERECHA, RX DE TOBILLO IZQUIERDO, RX DE PIERNA IZQUIERDA REVALORAR CSV Y AC 20:11 eliana.delgadoo - ELIANA MARGARITA DELGADO ORTIZ ESPECIALIDAD: MEDICO GENERAL NOM • SS/ TAC DE CRANEO 20:39 eliana.delgadoo - ELIANA MARGARITA DELGADO ORTIZ ESPECIALIDAD: MEDICO GENERAL SS/ ORTOEPDIA 22:11 eliana.delgadoo - ELIANA MARGARITA DELGADO ORTIZ ESPECIALIDAD: MEDICO GENERAL SALIDA CITA CONTROL CON ORTOPEdia PRIORITARIA AMBULATORIA MELOXICAM UNA TAB CADA 12 HORAS VIA ORAL SI DOLOR REPOSO NO APOYAR EXTREMIDAD SE EXPLICAN RECOMENDACIONES MAS SIGNOS DE ALARMA
EVOLUCIONES	
FECHA	EVOLUCIONES
2022-08-17	15:13 SERVICIO: URGENCIAS

Elaborada por: alejandra.zamora - ALEJANDRA ZAMORA ROSERO
ESPECIALIDAD: MEDICO GENERAL
Avalada por:
ESPECIALIDAD:
Observacion de aval:

IDX:
- TRAUMA CERRADO DE TORAX
- TRAUMA EN PIERNA IZQUIERDA
- TRAUMA EN TOBILLO IZQUIERDO
- TRAUMA EN CADERA DERECHA
- VICTIMA DE ACCIDENTE DE TRANSITO
- ANT DE HTA

PLAN:
VOM

***ANÁLISIS(JUSTIFICACIÓN):**
SE INGRESA PACIENTE CLINICA Y HEMODINAMICAMENTE ESTABLE, SIGNOS VITALES EN METAS, SE ORDENA ANALGESIA, SE SOLICITAN AYUDAS DIAGNOSTICAS, REVALORAR CON RESULTADOS, CONTINUAMOS ATENTOS A EVOLUCION MEDICA, PACIENTE ENTIENDE Y ACEPTA

HALLAZGO OBJETIVO:

SIGNOS VITALES
TA: 140/70 mm Hg, FC: 79 lpm FR: 18 RPM T: 37°C, SPO2: 97% A OXIGENO AMBIENTE

PACIENTE ALERTA, AFEBRIL, SIN SIGNOS DE DIFICULTAD RESPIRATORIA, CCC: NORMOCEFALO, PUPILAS NORMOREACTIVAS A LA LUZ, ESCLERAS ANICTERICAS, MUCOSA ORAL HUMEDA, CUELLO MOVIL, SIN MASAS, NI ADENOPATIAS PALPABLES. TORAX SIMETRICO, NORMOEXPANSIBLE, DOLOR A LA PALPACION EN REGION ESTERNAL, NO LESIONES EN PARED TORAXICA, RUIDOS CARDIACOS RITMICOS SIN SOPLOS, CAMPOS PULMONARES BIEN VENTILADOS SIN RUIDOS AGREGADOS. ABDOMEN CON PERISTALSIS PRESENTE, BLANDO, DEPRESIBLE, NO DOLOROSO A LA PALPACION, SIN MASAS NI MEGALIAS, NO SIGNOS DE IRRITACION PERITONEAL, EXTREMIDADES: EN CADERA DERECHA LEVE EDEMA, DOLOR, LIMITACION, EN PIERNA IZQUIERDA EDEMA DOLOR LIMITACION, EN TOBILLO IZQUIERDO EDEMA DOLOR LIMITACION, RESTO DE EXTREMIDADES EUTROFICAS SIN EDEMAS, PULSOS DISTALES PRESENTES, SNC ALERTA, ORIENTADO EN TIEMPO, LUGAR Y PERSONA, SIN DEFICIT MOTOR NI SENSITIVO APARENTE, GLASGOW 15/15, ROT: +++/++++

HALLAZGO SUBJETIVO:
"me sigue doliendo la pierna, ahora el pecho y la cadera"

INTERPRETACIÓN ESTUDIOS IMAGENOLOGIA:
NULL

17:18 SERVICIO: URGENCIAS

Elaborada por: alejandra.zamora - ALEJANDRA ZAMORA ROSERO
ESPECIALIDAD: MEDICO GENERAL
Avalada por:
ESPECIALIDAD:
Observacion de aval:

PENDIENTE TOMA DE IMAGNES SOLICITADAS AL INGRESO PARA REVALORAR

INTERPRETACIÓN ESTUDIOS IMAGENOLOGIA:
NULL

20:15 SERVICIO: URGENCIAS

Elaborada por: eliana.delgado - ELIANA MARGARITA DELGADO ORTIZ
ESPECIALIDAD: MEDICO GENERAL
Avalada por:
ESPECIALIDAD:
Observacion de aval:

NOTA:

***ANÁLISIS(JUSTIFICACIÓN):**
PACIENTE MANIFEISTA QUE DURANTE EL DIA DELA CCIDENTE HA PRESENTADO COSNTAMENTE DOLOROS DE CABEZA HEMICRANEANOS DERECHOS, CON SENSACION DE PARESTESIAS INTERMITENTES, NO FOCALZIACION, SIN ALTERACIONES FEURZA Y NI SENSIBILDIAD PERO CON DOLOR MODERADO, EPSIDIO UNICO AL MOMENTO, POR LO QUE SE INDICA TOMA DE ESTUDIO DIAGNOSTICO, POSTERIOR A ESTE ESTUDIO SI ESTE ESTA SIN LESIONES SE CONSIDERARA EL EGRESO. SE EXPLICA CONDUCTA A PACIENTE QUIEN REIFERE ENTENDER Y ACEPTAR.

INTERPRETACIÓN ESTUDIOS IMAGENOLOGIA:

'RX DE CADERA: SE VALORA CONJUNTO CON ORTOPEDIA QUIEN INDICA MATERIAL ADECUADAMENTE POSICIONADO.

RX DE TROAX ,RX DE TORAX:PARENQUIMA PULMONAR SIN ALTERACIONES NO HEMONI NEUMOTORAX, SILUETA CARDIACA SIN ALTERACIONES, NO LESIONES OSEAS NO FRACTURAS COSTALES.

RX DE TOBILLO Y PIERNA SIN LESIONES OSEAS NI ARTICULARES.

22:10 SERVICIO: URGENCIAS

Elaborada por: eliana.delgadoo - ELIANA MARGARITA DELGADO ORTIZ

ESPECIALIDAD: MEDICO GENERAL

Avalada por:

ESPECIALIDAD:

Observacion de aval:

IDX:

- TRAUMA CERRADO DE TORAX
- TRAUMA EN PIERNA IZQUIERDA SUPERFICIAL
- TRAUMA EN TOBILLO IZQUIERDO SUPERFICIAL
- TRAUMA EN CADERA DERECHA SUPERFICIAL
- VICTIMA DE ACCIDENTE DE TRANSITO
- ANT DE HTA

PLAN:

SALIDA

CITA CONTROL CON ORTOPEDIA PRIORITARIA AMBULATORIA

MELOXICAM UNA TAB CADA 12 HORAS VIA ORAL SI DOLOR

REPOSO

NO APOYAR EXTREMIDAD

SE EXPLICAN RECOMENDACIONES MAS SIGNOS DE ALARMA.

***ANÁLISIS(JUSTIFICACIÓN):**

SE REVALORA A PACIENTE QUIEN SE ENCUENTRA HEMODINAMICAMENTE ESTABLE, SIGNOS VITALES DENTRO DE LIMITES NORMALES, NEUROLOGICAMENTE ESTABLE IMAGENOLOGIA TOMADA DENTRO DE LIMITES NORMALES, CON ECOGRAFIA DE TOBILLO CON HEMARTROSIS PEQUEÑA YA VALORADO POR EL SERVICIO DE ORTOPEDIA QUIEN INDICA NO CURSA DE MOEMTNO CON PATOLOGICA.CLINICA QUIRURGICA SHALALZGOS SE DEBEN A CONTUSION MODERADA A PARTES BALNDAS, ANTE ESTOS HALALZGOS TANTO CLINICOS COMO PARACLINICO SE CONSEDE EL EGRESO CON RECOMANDCIONES GENERALES MAS SIGNOS DE ALARMA , SE EXPLICA CONDUCTA A PACIENTE QUIEN REIFERE ENTENDER Y ACEPTAR.,

HALLAZGO OBJETIVO:

SIGNOS VITALES TA: 120/80 mm Hg, FC: 79 lpm FR: 18 RPM T: 37°C, SPO2: 97% A OXIGENO AMBIENTE PACIENTE ALERTA , AFEBRIL, SIN SIGNOS DE DIFICULTAD RESPIRATORIA, CCC: NORMOCEFALO, PUPILAS NORMOREACTIVAS A LA LUZ, ESCLERAS ANICTERICAS, MUCOSA ORAL HUMEDA, CUELLO MOVIL, SIN MASAS, NI ADENOPATIAS PALPABLES. TORAX SIMETRICO, NORMOEXPANSIBLE, DOLOR A LA PALPACION EN REGION ESTERNAL, NO LESIONES EN PARED TORAXICA, RUIDOS CARDIACOS RITMICOS SIN SOPLOS, CAMPOS PULMONARES BIEN VENTILADOS SIN RUIDOS AGREGADOS. ABDOMEN CON PERISTALSIS. PRESENTE, BLANDO, DEPRESIBLE, NO DOLOROSO A LA PALPACION, SIN MASAS NI MEGALIAS, NO SIGNOS DE IRRITACION PERITONEAL, EXTREMIDADES: EN CADERA DERECHA LEVE EDEMA, DOLOR, LIMITACION, EN PIERNA IZQUIERDA EDEMA DOLOR LIMITACION, EN TOBILLO IZQUIERDO EDEMA DOLOR LIMITACION, RESTO DE EXTREMIDADES EUTROFICAS SIN EDEMAS, PULSOS DISTALES PRESENTES, SNC.ALERTA, ORIENTADO EN TIEMPO, LUGAR Y PERSONA, SIN DEFICIT MOTOR NI SENSITIVO APARENTE, GLASGOW 15/15, ROT: +++/++++

HALLAZGO SUBJETIVO:

DOLOR MODULADO

INTERPRETACIÓN ESTUDIOS IMAGENOLOGIA:

TOMOGRAFIA SIMPLE DE CRANEO, REPORTE NO OFICIAL: EN PLANO AXIAL, IMAGEN CENTRADA, LINEA MEDIA NO DESPLAZADA, VENTRICULOS DE TAMAÑO NORMAL, SALIDA HTDENSIDADES INTRAPARENQUIMATOSAS LUCEN NORMALES, SENOS PARANASALES CON DENSIDAD DE AIRE, SIN OCUPAMIENTO. SE CONSIDERA ESTUDIO DENTRO DE LIMITES NORMALES.

FECHA	LISTADO DE NOTAS DE ENFERMERIA
2022-08-17	13:10 nina.fernandezch - NINA MARCELA FERNANDEZ CHACON - AUXILIAR DE ENFERMERIA INGRESA PACIENTE DE GENERO MASCULINO DE 71 AÑOS DE EDAD, A EL AREA DE URGENCIAS CONSULTA, EN SILLA DE RUEDAS CONSCIENTE, DESPIERTO, ALERTA, ORIENTADO EN TIEMPO LUGAR Y PERSONA, SIN DIFICULTAD RESPIRATORIA SATURANDO A MEDIO AMBIENTE CON MOTIVO DE CONSULTA POR "me sigue doliendo la pierna, ahora el pecho y la cadera", ES VALORADO POR EL MEDICO DE TURNO QUIEN ORDENA CANALIZAR, PACIENTE CON AVP EN REGION RADIAL DE MANO IZQUIERDA CON Y # 20 + SELLO DE HEPARINA FUNCIONAL Y PERMEABLE PARA EL PASO DE MEDICAMENTOS SEGUN ORDEBN MEDICA Y PLAN FARMACOLOGICO, SIN

SIGNOS DE INFECCION NI FLEBITIS, SE ADMINISTRA TRAMADOL AMP X 50MG: 1 AMP IV CADA 12 HORAS DILUIDA EN 100 CC DE SSN AL 0.9% - DEXAMETASONA AMP X 8MG: 1 AMP IV CADA 8 HORAS DILUIDA EN 100 CC DE SSN AL 0.9% SE PASA A EL AREA DE RADIOGRAFIA PARA TOMA DE RX DE TORAX, RX DE CADERA DERECHA, RX DE TOBILLO IZQUIERDO, RX DE PIERNA IZQUIERDA, SE CUMPLEN ORDENES MEDICAS, SE UBICA EN CAMILLA CON BARANDAS ARRIBA POR SEGURIDAD, PENDIENTE REVALORAR CON RESULTADOS..

22:22 eymer.camayo - EYMER FARID CAMAYO - AUXILIAR DE ENFERMERIA

PACIENTE ES REVALORADO POR MEDICO DE TURNO QUIEN REALIZA ALTA MEDICA, EGRESA DEL SERVICIO DE URGENCIAS, DESPIERTO, ALERTA, CONSCIENTE, ORIENTADO EN SUS TRES ESFERAS, POR PROTOCOLO SE RETIRA ACCESO VENOSO, SE HACE ENTREGA DE EPICRISIS, FORMULA MEDICA, SE DAN RECOMENDACIONES Y SIGNOS DE ALARMA, PACIENTE Y FAMILIAR REFIEREN ENTENDER, SE ACOMPAÑA HASTA LA SALIDA SIN COMPLICACIONES.

DATOS DE EGRESO

SIGNOS DE ALARMA

DOLOR DE CABEZA QUE NO MEJORA, NO APLICA, SI PRESENTA SONIDOS FUERTES CON LA RESPIRACIÓN

RECOMENDACIONES GENERALES

- TOME LA MEDICACIÓN ORDENADA POR EL MÉDICO CON EL HORARIO Y DURACIÓN QUE SE LE EXPLICÓ; Y FORMULÓ;.
- NO SE AUTOMEDIQUE.
- NO SUSPENDA MEDICAMENTOS SIN CONSULTAR AL MÉDICO
- ASISTA A LOS CONTROLES MÉDICOS PROGRAMADOS

S

RECOMENDACIONES POR DIAGNOSTICO (S908 - OTROS TRAUMATISMOS SUPERFICIALES DEL PIE Y DEL TOBILLO)

*

SE DA ORDEN DE CITA MEDICA PARA CONTROL

NO TIENE ORDEN DE INTERCONSULTA

SE ENTREGA Y EXPLICA LA FORMULACIÓN MEDICA

SI, TIENE FORMULA MEDICA

SE REMITE A SU ASEGURADOR PARA FORMULACIÓN MEDICA

SI

MEDICAMENTOS AMBULATORIOS FORMULADOS

MEDICAMENTO	VIA ADMON	DOSIS	CANTIDAD	DIAS TTO	OBSERVACION
1. MELOXICAM 15MG TABLETA	ORAL	1 TABLETA (S) cada 12 Hora(s)	20 TA	10	

ESTA HISTORIA AUN NO PRESENTA NOTAS DE OBSERVACION

Certifico en este documento que por los hallazgos clínicos se deduce que la causa de los daños sufridos por la persona fue un accidente de tránsito

ESTA HISTORIA AUN NO PRESENTA REGISTRO DIARIO DE ENFERMERIA

ESTA HISTORIA AUN NO PRESENTA INSUMOS



PROFESIONAL: ALEJANDRA ZAMORA ROSERO

CC - 1085314827 - T.P 1085314827

ESPECIALIDAD - MEDICO GENERAL

Imprimió: BENICIA ARCE VELASCO - benicia.arce

Fecha Impresión: 2022/9/7 - 14:10:11



DUMIAN MEDICAL S A S
NIT: 805027743-1

AUTORIZACION No. 1

SOLICITUD DE SERVICIO No. 11110757		Punto Atención:	
Autorizo: 13092 - JUAN CARLOS GUTIERREZ RODRIGUEZ		Cargo: ORTOPEDISTA Y TRAUMATOLOGO CSG	
Cambio de proveedor:			
Fecha Cambio de proveedor:			
Identificación: CC 4770370	Paciente : MANUEL JESUS MORALES PAJA	Edad : 71 Años	Sexo :M
HC : CC4770370	Telefono: 3206216844	Celular: 3206216844	
Ubicacion Paciente: CONSULTA EXTERNA	Servicio: AMBULATORIO		
Fecha Solicitud: 7/09/2022	Fecha Ingreso: 7/09/2022	Cama:	Email: particulares@dumianmedical.net
Cliente : COMPAÑIA MUNDIAL DE SEGUROS S.A.	Plan : SOAT- COMPAÑIA MUNDIAL DE SEGUROS 2022(C.STA GRACIA)	Rango: 1	Tipo Afiliado: Particular
Profesional: JUAN CARLOS GUTIERREZ RODRIGUEZ CC: 94370053 - T.P.: 94370053 - TRAUMATOLOGO-ORTOPEDISTA			
Diagnosticos: M255 DOLOR EN ARTICULACION			
Comite:			
20275196 - 931001 - (20) TERAPIA FISICA INTEGRAL			
GRUPO TARIFARIO: 20 - DESEMPEÑO FUNCIONAL Y REHABILITACION			
SUBGRUPO TARIFARIO: E8 - TERAPIA RESPIRATORIA			
Valida a Partir de: 7/09/2022		Fecha Vencimiento : 6/03/2023	
		Fecha Refrendar : 6/03/2023	
Observación: MODALIDADES PIE IZQUIERDO. MEJORAR AMA MANEJO DE DOLOR RESIDUAL			
Comite:			
20275197 - 890380 - (1) CONSULTA DE CONTROL O DE SEGUIMIENTO POR ESPECIALISTA EN ORTOPEDIA Y TRAUMATOLOGIA			
GRUPO TARIFARIO: 16 - CONSULTA, MONITORIZACION Y PROCEDIMIENTOS DIAGNOSTICOS			
SUBGRUPO TARIFARIO: B5 - ENTREVISTA, CONSULTA Y EVALUACION [VALORACIÓN]			
Valida a Partir de: 7/09/2022		Fecha Vencimiento : 6/03/2023	
		Fecha Refrendar : 6/03/2023	
Observación: CON RESULTADOS			
PRESTADOR : CONSULTA EXTERNA - CLINICA SANTAGRACIA - DUMIAN MEDICAL S A S			
Dirección : CALLE 14 No 15-46 B/Machangara			
Telefonos : 8375808			
FECHA DE IMPRESION: 07/09/2022 14:10:54			
USUARIO QUE IMPRIME: BENICIA ARCE VELASCO			

*** SEÑOR USUARIO, PARA SU CITA POR FAVOR RECUERDE:**
ORDEN MEDICA, ORDEN DE SERVICIO AUTORIZADA, HISTORIA CLÍNICA Y PRESENTARSE 20 MINUTOS ANTES DE LA HORA DE SU CITA.
PARA LA PROGRAMACIÓN DE TERAPIA FÍSICA LA ORDEN DE SERVICIO TIENE VIGENCIA POR 15 DÍAS.



DUMIAN MEDICAL S A S

NIT: 805027743-1

Fecha : 07/09/2022 13:58:04

Atendio : 3689 - BENICIA ARCE VELASCO

Identifi: CC 4770370

Paciente: MANUEL JESUS MORALES PAJA

Edad : 71 Años , Sexo : M

HC : CC4770370

Cliente : COMPAÑIA MUNDIAL DE SEGUROS S.A.

Plan : SOAT- COMPAÑIA MUNDIAL DE SEGUROS 2022(C.STA GRACIA)

Tipo Afiliado: Particular

Profesional: JUAN CARLOS GUTIERREZ RODRIGUEZ

Especialidad: TRAUMATOLOGO-ORTOPEDISTA

SOLICITUD DE SERVICIOS

DIAGNOSTICO(S):

M255 - DOLOR EN ARTICULACION

COMITE :

23078497 - 883521 - (1) RESONANCIA MAGNETICA DE MIEMBRO INFERIOR SIN INCLUIR ARTICULACIONES

Tipo de Orden: Procedimientos No Quirurgicos

GRUPO TARIFARIO: 15 - IMAGENOLOGIA

SUBGRUPO TARIFARIO: B3 - RESONANCIA NUCLEAR MAGNETICA

Observaciones: PIE IZQUIERDO

Observación: PIE IZQUIERDO

JUAN GUTIERREZ

JUAN CARLOS GUTIERREZ RODRIGUEZ

CC: 94370053 - T.P.: 94370053 - TRAUMATOLOGO-ORTOPEDISTA

Fecha Impresion: 07/09/2022 14:11:57



FORMULA MEDICA

Nº. EVOLUCION: 55228160
FECHA DE IMPRESION: 17/08/2022 10:25
IDENTIFICACION: CC : 4770370
PACIENTE: MANUEL JESUS MORALES PAJA
EDAD: 71 Años
SEXO: M
CLIENTE: COMPAÑIA MUNDIAL DE SEGUROS S.A.
PLAN: SOAT- COMPAÑIA MUNDIAL DE SEGUROS 2022(C.STA GRACIA)
TIPO AFILIADO: PARTICULAR - RANGO: 1

MEDICAMENTO(S) NO POS JUSTIFICADO(S).

1. MELOXICAM 15MG TABLETA

Via de Administracion : ORAL
Dosis : 1 TABLETA (S) cada 12 Hora(s)
Cantidad 1: 20 (Veinte) TABLETA por 15MG
Dias de Tratamiento : 10

VALIDEZ : 3 Dias
FECHA DE VENCIMIENTO : 19/8/2022

MEDICO TRATANTE :


PM
1085280761

ELIANA MARGARITA DELGADO ORTIZ
CC: 1085280761 T.P.: 1085280761
MEDICO (A) GENERAL

Certifico en este documento que por los hallazgos clinicos se deduce que la causa de los daños sufridos por la persona fue un accidente de transito



PM.
1.085.280.761.

PROFESIONAL: ELIANA MARGARITA DELGADO ORTIZ
CC - 1085280761 - T.P 1085280761
ESPECIALIDAD - MEDICO GENERAL

Imprimió: ELIANA MARGARITA DELGADO ORTIZ - eliana.delgadoo

Fecha Impresión : 2022/8/17 - 22:12:55

NOMBRE	MANUEL JESUS MORALES PAJA
IDENTIFICACIÓN	4770370
FECHA	17/08/2022
EXAMEN	ECOGRAFIA ARTICULAR DE TOBILLO IZQUIERDO.

ECOGRAFIA ARTICULAR DE TOBILLO IZQUIERDO.

TÉCNICA: Con transductor lineal, programa musculoesquelético, vistas longitudinales y transversas a nivel de tobillo **en tiempo real:**

HALLAZGOS:

Se observa colección heterogénea predominantemente hiperecogénica en la cara lateral del maleolo con volumen aproximado de 4,5 cc, en relación a líquido seroemático

- Complejo Ligamentoso medial:
 - Ligamento tibioescafoideo, tibiospring y tibiocalcáneo están engrosados, heterogéneos, con líquido circundante, sin ruptura..
 - Ligamento tibioastragalino anterior y posterior están engrosados, heterogéneos, con líquido circundante
- Complejo Ligamentoso lateral:
 - Ligamento tibio peronéo anterior y posterior.
 - Ligamento peronéo astragalino anterior y posterior.
 - Ligamento peronéo calcáneo.
- Ligamentos del seno del tarso:
 - Ligamento interóseo (astragalocalcáneo).
 - Ligamento cervical.
- Tendones extensores mediales: de aspecto normal.
 - Tendón tibial anterior esta engrosado, heterogéneo, con líquido circundante, sin ruptura.
 - Tendón extensor del primer dedo.
 - Tendón extensor largo común de los dedos.
- Tendones extensores laterales: de aspecto normal.
 - Tendón Peronéo corto y largo
- Tendones flexores profundos: de aspecto normal.
 - Tendón flexor largo común de los dedos.
 - Tendón tibial posterior.
 - Tendón flexor largo del primer artejo.

• *Tendón de Aquiles esta engrosado, heterogéneo, en las fibras medias y distales, en el tercio medio se observa rasgadura que compromete aproximadamente un 60 % del tendón a nivel de la fibras profundas con una extensión aproximada de 16,7x6,9x32,4 mm, y en las fibras distales la rasgadura es de un 30% con medida aproximada de 9,0x3,6x15,3 mm.*

Hay material ecogenico en la grasa de Kager.

CONCLUSIONES:

1. **ESGUINCE BIMALEOLAR DE TOBILLO GRADO II.**
2. **RASGADURAS GRADO I PROXIMAL Y GRADO II MEDIA DEL TENDON DE AQUILES.**
3. **HERMARTROSIS.**
4. **SE REMITE A URGENCIAS.**



DR. E. ALBERTO PAZ DOMÍNGUEZ.
ESPECIALISTA EN DIAGNOSTICO POR IMÁGENES.
TARJETA PROFESIONAL 94400624

CLINICA SANTA GRACIA. CALLE 14N #15-46 B/MACHANGARA

FORMULA MEDICA

Ciudad : POPAYAN Punto de Atención :

Fecha Solicitud : 7/09/2022

Documento : CC : 4770370

Diagnostico : M255-DOLOR EN ARTICULACION

Apellidos y Nombres : MANUEL JESUS MORALES PAJA

Edad : Años Sexo : M Tipo Afiliado : Particular

Plan : SOAT- COMPAÑIA MUNDIAL DE SEGUROS 2022(C. STA GRACIA)

Tipo Contingencia : ACCIDENTE DE TRANSITO

Ciente : COMPAÑIA MUNDIAL DE SEGUROS S.A.

MEDICAMENTO(S) FORMULADO(S)

Medicamentos esenciales en presentación genérica, según Acuerdo 083/97-CNSSS.



Valido a partir: 2022-09-07 / 2022-09-09

No. Formula: POP 0000 1094855 -01

MEDICAMENTO	VIA ADMON	DOSIS	CANT	DIAS TTO	OBSERVACIONES
1.BETAMETASONA 8MG/2ML	INTRAVENOSA	1 AMPOLLA (S) cada 7 Dia(s)	2 SI	14	APLICAR 1 AMP IM SEMANAL POR 2 DOSIS
2.NAPROXENO 500MG	ORAL	1 TABLETA (S) cada 8 Hora(s)	21 TA	7	1 TAB CADA 8 HORAS

Numero de formula para registrar un domicilio o un agendamiento de cita 1094855

JUAN CARLOS GUTIERREZ RODRIGUEZ
CC: 94370053 T.P.: 94370053
MEDICO (A) ESPECIALISTA
Pagina 1

MANUEL JESUS MORALES PAJA
CC-4770370 Tel : 3206216844

VIGENTE POR 72 HORAS

AUXILIAR QUE DISPENSA

Usuario que imprime: BENICIA ARCE VELASCO
Fecha y Hora De Impresión: 2022-09-07 14:10:40

CLINICA STA GRACIA DUMIAN MEDICAL SAS-CAUCA 24H TRC
ESTUDIO: RESONANCIA MAGNÉTICA DE MIEMBRO INFERIOR (PIE) IZQUIERDO
Consecutivo: 3869455



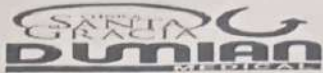

DATOS GENERALES

✓ Fecha de Adquisición: 2022-10-25 10:22:26 Fecha de Lectura: 25-10-2022 15:58:27
Paciente: MANUEL JESUS MORALES PAJA
Edad: 71 Sexo: Masculino Imágenes: 362
Documento: 4770370 Ámbito: Ambulatorio
Dosis Medio de Contraste: Dosis de Radiación (mGy):
Factura:
Entidad: VACIO

INFORMACION CLINICA

UID 1.2.840.113619.6.408.97063929237404847337189970108766713284
CUPS 8835213
RESONANCIA MAGNÉTICA DE MIEMBRO INFERIOR (PIE) IZQUIERDO

INFORME RADIOLOGICO

Antecedentes: PACIENTE DE 71 AÑOS DE EDAD, CON ANTECEDENTE DE TRAUMA PIE IZQ 13 AGOSTO 2022
REFIERE DOLOR PERSISTENTE MAL DEFINIDO TANTO EN ANTEPIE COMO EN RETROPIE

Técnica: Con equipo de 1.5 T se realizaron secuencias axiales, sagitales y coronales en el pie izquierdo.

Hallazgos:

La morfología e intensidad de señal de los tendones tibial posterior, extensor común de los dedos, extensor del hallux, peroneos corto y largo, tibial anterior y flexor propio de los dedos y del Hallux son de morfología e intensidad de señal normales.
Tendinopatía aquiliana severa dado por aumento del espesor y la intensidad señal del tendón de Aquiles con desgarro intersticial asociada dado por la presencia de una zona hiperintensa dentro de las fibras del tendón. Edema los tejidos blandos adyacentes dado por aumento de la intensidad de señal en la saturación de grasa.
Los ligamentos del seno tarsiano no presentan alteración.
Las demás estructuras ligamentarias son normales.
Edema de la médula ósea en el hueso navicular dados por aumento de la intensidad de señal en la saturación de grasa.

Impresión:

Tendinopatía aquiliana severa con desgarro intersticial asociado.
Edema de la médula ósea en el hueso navicular.
Edema de tejidos blandos.

JORGE ENRIQUE FUENTES ZAMBRANO
MD RADIOLOGO
Registro Medico
2455

Atentamente,

DATOS GENERALES

Fecha de Adquisición: 2022-10-25 10:22:26

Fecha de Lectura: 25-10-2022 15:58:27

Nombre del paciente: MANUEL JESUS MORALES PAJA

Edad: 71

Sexo: Masculino

Dosis de Radiación (mGy):

Dosis Medio de Contraste:

Imágenes: 362

Factura:

Identificación: 4770370

Ámbito: Ambulatorio

Entidad: VACIO

Establecimiento: CLINICA STA GRACIA DUMIAN MEDICAL SAS-CAUCA 24H TRC

INFORMACION CLINICA

UID 1.2.840.113619.6.408.97063929237404847337189970108766713284

CUPS 8835213

RESONANCIA MAGNÉTICA DE MIEMBRO INFERIOR (PIE) IZQUIERDO

INFORME RADIOLOGICO

Antecedentes: PACIENTE DE 71 AÑOS DE EDAD, CON ANTECEDENTE DE TRAUMA PIE IZQ 13 AGOSTO 2022 REFIERE DOLOR PERSISTENTE MAL DEFINIDO TANTO EN ANTEPIE COMO EN RETROPIE

Técnica: Con equipo de 1.5 T se realizaron secuencias axiales, sagitales y coronales en el pie izquierdo.

Hallazgos:

La morfología e intensidad de señal de los tendones tibial posterior, extensor común de los dedos, extensor del hallux, peroneos corto y largo, tibial anterior y flexor propio de los dedos y del Hallux son de morfología e intensidad de señal normales.

Tendinopatía aquiliana severa dado por aumento del espesor y la intensidad señal del tendón de Aquiles con desgarro intersticial asociada dado por la presencia de una zona hiperintensa dentro de las fibras del tendón. Edema los tejidos blandos adyacentes dado por aumento de la intensidad de señal en la saturación de grasa.

Los ligamentos del seno tarsiano no presentan alteración.

Las demás estructuras ligamentarias son normales.

Edema de la médula ósea en el hueso navicular dados por aumento de la intensidad de señal en la saturación de grasa.

Impresión:

Tendinopatía aquiliana severa con desgarro intersticial asociado.

Edema de la médula ósea en el hueso navicular.

Edema de tejidos blandos.

Informado por JORGE ENRIQUE FUENTES ZAMBRANO MD RADIOLOGO 2455



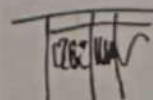

Página 1 de 1

DATOS GENERALES

Fecha de Adquisición: 2022-08-17 22:15:21

Fecha de Lectura: 18-08-2022 01:12:30

Nombre del paciente: MANUEL JESUS MORALES PAJA

Edad: 71

Sexo: Masculino

Dosis de Radiación (mGy):

Dosis Medio de Contraste:

Imágenes: 535

Factura:

Identificación: 4770370

Ámbito: Urgencias

Entidad: VACIO

Establecimiento: CLINICA STA GRACIA DUMIAN MEDICAL SAS-CAUCA -URG (2Horas) TRC

INFORMACION CLINICA

UID 1.3.12.2.1107.5.1.7.107296.30000022081716211792000000257

CUPS 879111

TOMOGRAFIA AXIAL COMPUTADA DE CRANEO SIMPLE

INFORME RADIOLOGICO**Antecedentes:** TRAUMA**Técnica:** Estudio escanográfico realizado con adquisición helicoidal axial desde la base del craneo y hasta el vértex.**Hallazgos:**

Se identifican cambios atróficos a nivel del parénquima cerebral supratentorial, los cuales generan aumento compensatorio en la amplitud del espacio subaracnoideo y en el sistema ventricular.

A nivel del sistema ventricular se identifica como cavum septum vergae variante anatómica de la normalidad.

Las estructuras de la fosa posterior tienen apariencia habitual.

Se descartan colecciones extra-axiales compresivas.

Las estructuras de la línea media se encuentran centradas.

Se identifican calcificaciones ateromatosas a nivel de las arterias carótidas internas en sus segmentos cavernosos y a nivel de las arterias vertebrales.

Se identifica hematoma subgaleal frontal derecho que alcanza 3 mm de espesor.

Las diferentes cavidades neumatizadas de la base del cráneo no presentan alteraciones.

Impresión:

ESTUDIO NEGATIVO PARA LESIONES INTRACRANEALES DE ORIGEN TRAUMÁTICO AGUDO DEMOSTRABLES POR ESTE MÉTODO.

HEMATOMA SUBGALEAL FRONTAL DERECHO QUE ALCANZA 3 mm DE ESPESOR Y QUE NO ASOCIA LESIONES SUBYACENTES.

CAMBIOS INVOLUTIVOS A NIVEL DEL PARÉNQUIMA CEREBRAL PROBABLEMENTE ASOCIADOS A LA EDAD.

CALCIFICACIONES ATEROMATOSAS EN LAS ARTERIAS CARÓTIDAS INTERNAS Y ARTERIAS VERTEBRALES.

Informado por YESID CARDOZO VELEZ MD Radiologo 18522172



Página 1 de 1

FORMULA MEDICA

Ciudad : POPAYAN Punto de Atención :

Fecha Solicitud : 31/11/2022

Documento : CC 41770370

Diagnostico : S990-TRAUMATISMO DEL TENDON DE AQUILES

Apellidos y Nombres : MANUEL JESUS MORALES PAJA

Edad : Años : Sexo : M Tipo Afiliado : Particular

Plan : S0AT- COMPAÑIA MUNDIAL DE SEGUROS 2022(C-STA GRACIA)

Tipo Contingencia : ACCIDENTE DE TRANSITO

Cliente : COMPAÑIA MUNDIAL DE SEGUROS S.A.

MEDICAMENTO(S) FORMULADO(S)

Medicamentos esenciales en presentación genérica, según Acuerdo 08397-CHSSS.

MEDICAMENTO	VIA ADMIN	DO SIS	CANT	DIAS TTD	OBSERVACIONES
1.METOCARBAMOL 750MG	ORAL	1 TABLETA (S) cada 12 Hora(s)	60 TA	30	
2.NAPROXENO 250MG	ORAL	1 TABLETA (S) cada 8 Hora(s)	90 TA	30	
3.TIAMINA 300 mg	ORAL	1 TABLETA (S) cada 24 Hora(s)	30 TA	30	

Numero de formula para registrar un domicilio o un agendamiento de cita 1118572

FRANCISCO JAVIER BARRERA

CC: 31165639 T.P.: 11676639

MEDICO (A) ESPECIALISTA

Página 1

MANUEL JESUS MORALES PAJA

CC-41770370 Tel : 3206216944

VIGENTE POR 72 HORAS

AUXILIAR QUE DISPENSA

Usuario que imprime: ERIKA VANESA LOPEZ POLINDARA

Fecha y Hora De Impresión: 2022-11-03 15:23:27

FORMULA MEDICA

Ciudad : POPAYAN Punto de Atención :

Fecha Solicitud : 31/11/2022

Documento : CC-4770370

Diagnostico : S860-TRAUMATISMO DEL TENDON DE AGUILES

Apellidos y Nombres : MANUEL JESUS MORALES PAJA

Edad : Años Sexo : M Tipo Afiliado : Particular

Plan : SOAT- COMPANIA MUNDIAL DE SEGUROS 2022(C.STA GRACIA)

Tipo Contingencia : ACCIDENTE DE TRANSITO

Cliente : COMPANIA MUNDIAL DE SEGUROS S.A.

MEDICAMENTO(S) FORMULADO(S)

Medicamentos esenciales en presentación genérica, según Acuerdo 083/97-CNSSS.

MEDICAMENTO	VIA ADMON	DOSIS	CANT	DIAS TTO	OBSERVACIONES
1.METOCARBAMOL 750MG	ORAL	1 TABLETA (S) cada 12 Hora(s)	60 TA	30	
2.NAPROXENO 250MG	ORAL	1 TABLETA (S) cada 8 Hora(s)	90 TA	30	
3.TIAMINA 300 mg	ORAL	1 TABLETA (S) cada 24 Hora(s)	30 TA	30	

Numero de formula para registrar un domicilio o un agendamiento de cita 1118572

FRANCISCO J. BARRERA GUERRA

CC-4770370 T.P-17976939

MEDICO (A) ESPECIALISTA

Página 1

MANUEL JESUS MORALES PAJA

CC-4770370 Tel: 3206216944

VIGENTE POR 72 HORAS

AUXILIAR QUE DISPENSA

Usuario que imprime: BENICIA ARCE VELASCO

Fecha y Hora De Impresi?n: 2022-11-03 15:31:10



Valido a partir: 2022-11-03 / 2022-11-08
No. Formula: POP 0000 1118572 -01

No. Evolucion : 56476693

HISTORIA CLINICA

PACIENTE: MANUEL JESUS MORALES PAJA	IDENTIFICACION: CC 4770370	HC: 4770370 - CC
POBLACION VULNERABLE:	PERTENENCIA ETNICA: MESTIZA	
FECHA DE NACIMIENTO: 21/5/1951	EDAD: 71 Años	SEXO: M
RESIDENCIA: CL 7 CR 2 16 BRR CENTRO SILVIA	CAUCA-POPAYAN	TELEFONO: 3206216844
EMAIL: particulares@dumianmedical.net	OCUPACION: OFICIOS VARIOS	
NOMBRE RESPONSABLE PACIENTE: SIN ACOMPAÑANTE	PARENTESCO: Otro	TELEFONO: 3206216844
NOMBRE ACOMPAÑANTE: SIN ACOMPAÑANTE	PARENTESCO: Otro	TELEFONO: 3206216844
FECHA INGRESO: 17/12/2022 - 09:56:07	FECHA EGRESO: 17/12/2022 - 12:55:28	CAMA:
DEPARTAMENTO: 160110 - CONSULTA EXTERNA - CLINICA SANTAGRACIA	SERVICIO: AMBULATORIO	
EPS RESPONSABLE:	PLAN: SOAT- COMPAÑIA MUNDIAL DE SEGUROS 2022(C.STA GRACIA)	
ESTADO CIVIL: Divorciado(a)	fbefa227140546872cd979c2f99a5df7	

Imprimió: ERIKA VANESA LOPEZ POLINDARA - erika.lopezp

Fecha Impresión: 2022/12/17 - 13:02:26

FECHA	MOTIVOS DE CONSULTA Y ENFERMEDAD ACTUAL
2022-12-17	12:35 francisco.perezg - FRANCISCO JAVIER PEREZ GUERRA
	MOTIVO DE CONSULTA : CONTROL
	ENFERMEDAD ACTUAL : PACIENTE DE 71 AÑOS CON ANTECEDENTE DE TRAUMA DE PIE EL 13 AGOSTO 2022, SE ORDENO RMN DE PIE: TENDINOPATIA QUILIAA SEVERA CON DESGARRO INTERSTICIAL ASOCIADO, EDEMA DE LA MEDULA OSEA EN HUESO NAVICULAR, EDEMA DE TEJIDOS BLANDOS. REFIERE PERSISTE CON DOLOR EN PIE IZQUIERDO

ORIGEN DE LA ATENCION	Accidente de transito
------------------------------	-----------------------

EXAMEN FISICO		
PROFESIONAL: FRANCISCO JAVIER PEREZ GUERRA	FECHA: 2022-12-17	
SISTEMA	ESTADO	OBSERVACIONES
General (12)	NORMAL	PIES SIMETRICOS, DOLOR A PALPACION EN REGION DE TALON IZQUIERDO. LEVE EDEMA EN PIE IZQUIERDO
Extremidades (20)	ANORMAL	

FINALIDAD DE LA ATENCION
No aplica

CONSOLIDADO ORDENES MEDICAS DE APOYOS DIAGNOSTICOS1.1			
TIPO	CARGO	DESCRIPCION	FECHA/HORA EVOLUCION
CONSULTA EXTERNA	890502	PARTICIPACION EN JUNTA MEDICA O EQUIPO INTERDISCIPLINARIO POR MEDICINA ESPECIALIZADA Y CASO PACIENTE	2022/12/17 - 13:00:01
	Observacion:		
	Orden Profesional	FRANCISCO JAVIER PEREZ GUERRA	
	Diagnosticos Presuntivos		

SOLICITUD AMBULATORIA
PROFESIONAL: FRANCISCO JAVIER PEREZ GUERRA CC - 17975939 T.P 17975939

CONSULTA EXTERNA	890380	CONSULTA DE CONTROL O DE SEGUIMIENTO POR ESPECIALISTA EN ORTOPEDIA Y TRAUMATOLOGIA	2022/12/17 - 12:37:54
	Observacion:	CONTROL EN UN MES	
	Orden Profesional	FRANCISCO JAVIER PEREZ GUERRA	
	Diagnosticos Presuntivos		

SOLICITUD AMBULATORIA

PROFESIONAL: FRANCISCO JAVIER PEREZ GUERRA CC - 17975939 T.P 17975939

CONSULTA EXTERNA	890362	CONSULTA DE CONTROL O DE SEGUIMIENTO POR ESPECIALISTA EN MEDICINA DEL TRABAJO	2022/12/17 - 12:54:33
	Observacion:		
	Orden Profesional	FRANCISCO JAVIER PEREZ GUERRA	
	Diagnosticos Presuntivos		

SOLICITUD AMBULATORIA

PROFESIONAL: FRANCISCO JAVIER PEREZ GUERRA CC - 17975939 T.P 17975939

INTERPRETACION MEDICA					
EVOLUCION	FECHA DE INTERPRETACION	PROFESIONAL	CODIGO CUPS	DESCRIPCION DEL CODIGO CUPS	OBSERVACION DEL MEDICO

DIAGNOSTICOS DE INGRESO ASIGNADOS

CODIGO	DIAGNOSTICO DE INGRESO	ESTADO	OBSERVACION
S860	TRAUMATISMO DEL TENDON DE AQUILES		

DIAGNOSTICOS DE EGRESO ASIGNADOS

CODIGO	DIAGNOSTICO DE EGRESO	SERVICIO
S860	TRAUMATISMO DEL TENDON DE AQUILES	AMBULATORIO

RECOMENDACIONES POR DIAGNOSTICOS DE EGRESO

CODIGO	DIAGNOSTICO	RECOMENDACIONES
S860	TRAUMATISMO DEL TENDON DE AQUILES	*

RESUMEN DEL PLAN TERAPEUTICO

FECHA	RESUMEN DEL PLAN TERAPEUTICO
2022-12-17	12:55 francisco.perezg - FRANCISCO JAVIER PEREZ GUERRA ESPECIALIDAD: TRAUMATOLOGO-ORTOPEDISTA PACIENTE DE 71 AÑOS CON ANTECEDNTE DE TRAUMA DE PIE EL 13 AGOSTO 2022, SE ORDENO RMN DE PIE: TENDINOPATIA QUILIAA SEVERA CON DESGARRO INTERSTICIAL ASOCIADO, EDEMA DE LA MEDULA OSEA EN HUESO NAVICULAR, EDEMA DE TEJIDOS BLANDOS. REFIERE PERSISTE CON DOLOR EN PIE IZQUIERDO PLAN: INFILTRACION EN PIE IZQUIERDO CONTINUAR USANDO BOTA ORTOPEDICA TIPO WALKER SS JUNTA MEDICA PARA TOMA DE CONDUCTA A SEGUIR, SE INDICAN RELAJANTES MUSCULARES, ANALGESIA Y TIAMINA INCAPACIDAD MEDICA 30 DIAS VALORACION Y MANJO POR MEDICINA DEL TRABAJO

INCAPACIDADES MEDICAS GENERADAS

No. EVOLUCION	OBSERVACION DE LA INCAPACIDAD	TIPO DE INCAPACIDAD	DIAS DE INCAPACIDAD	FECHA DE EMISION
57168360		Incapacidad por Accidente de Tránsito	30	17/12/2022

MEDICAMENTOS AMBULATORIOS FORMULADOS

MEDICAMENTO	VIA ADMON	DOSIS	CANTIDAD	DIAS TTO	OBSERVACION
1. METOCARBAMOL 750MG TABLETA	ORAL	11 TABLETA (S) cada 12 Hora(s)	660 TA	30	

2. NAPROXENO 250MG TABLETA	ORAL	1 TABLETA (S) cada 12 Hora(s)	60 TA	30	
3. TIAMINA 300 mg TABLETA	ORAL	1 TABLETA (S) cada 1 Dia(s)	30 TA	30	

ESTA HISTORIA AUN NO PRESENTA NOTAS DE OBSERVACION

Certifico en este documento que por los hallazgos clinicos se deduce que la causa de los daños sufridos por la persona fue un accidente de transito

ESTA HISTORIA AUN NO PRESENTA REGISTRO DIARIO DE ENFERMERIA

ESTA HISTORIA AUN NO PRESENTA INSUMOS



PROFESIONAL: FRANCISCO JAVIER PEREZ GUERRA

CC - 17975939 - T.P 17975939

ESPECIALIDAD - TRAUMATOLOGO-ORTOPEDISTA

Imprimió: ERIKA VANESA LOPEZ POLINDARA - erika.lopez

Fecha Impresión: 2022/12/17 - 13:02:28

FORMULA MEDICA

Ciudad : POPAYAN Punto de Atención :

Fecha Solicitud : 17/12/2022

Documento : CC : 4770370

No. Evolucion : 57168360

Diagnostico : S860-TRAUMATISMO DEL TENDON DE AQUILES

Apellidos y Nombres : MANUEL JESUS MORALES PAJA

Edad : Años Sexo : M Tipo Afiliado : Particular

Tipo Contingencia : ACCIDENTE DE TRANSITO

Plan : SOAT- COMPANIA MUNDIAL DE SEGUROS 2022(C. STA GRACIA)

Cliente : COMPANIA MUNDIAL DE SEGUROS S.A

MEDICAMENTO(S) FORMULADO(S)

Medicamentos esenciales en presentación genérica, según Acuerdo 083/97-CNSSS.

MEDICAMENTO	VIA ADMON	DOSIS	CANT	DIAS TTO	OBSERVACIONES
1.METOCARBAMIDOL 750MG	ORAL	11 TABLETA (S) cada 12 Hora(s)	660 TA	30	
2.NAPROXENO 250MG	ORAL	1 TABLETA (S) cada 12 Hora(s)	60 TA	30	
3.TIAMINA 300 mg	ORAL	1 TABLETA (S) cada 1 Día(s)	30 TA	30	

Numero de formula para registrar un domicilio o un agendamiento de cita 1134638

FRANCISCO BARRERA GUERRA

CC: 4770370 T.P.: 4770370

MEDICO (A) ESPECIALISTA

Página 1

MANUEL JESUS MORALES PAJA

CC-4770370 Tel: 3206216844

VIGENTE POR 72 HORAS

AUXILIAR QUE DISPENSA

Usuario que imprime: ERIKA VANESA LOPEZ POLINDARA

Fecha y Hora De Impresi?n: 2022-12-17 13:02:46

DUMIAN MEDICAL S A S
NIT: 805027743-1

AUTORIZACION No. 1

SOLICITUD DE SERVICIO No. 11471161		Punto Atención:	
Autorizo: 12797 - FRANCISCO JAVIER PEREZ GUERRA		Cargo: ORTOPEDIA Y TRAUMATOLOGIA CSG	
Cambio de proveedor:			
Fecha Cambio de proveedor:			
Identificación: CC 4770370	Paciente : MANUEL JESUS MORALES PAJA	Edad : 71 Años	Sexo :M
HC : CC4770370	Telefono: 3206216844	Celular: 3206216844	
Ubicacion Paciente: CONSULTA EXTERNA	Servicio: AMBULATORIO		
Fecha Solicitud: 17/12/2022	Fecha Ingreso: 17/12/2022	Cama:	Email: particulares@dumianmedical.net
Cliente : COMPAÑIA MUNDIAL DE SEGUROS S.A.	Plan : SOAT- COMPAÑIA MUNDIAL DE SEGUROS 2022(C.STA GRACIA)	Rango: 1	Tipo Afiliado: Particular
Profesional: FRANCISCO JAVIER PEREZ GUERRA CC: 17975939 - T.P.: 17975939 - TRAUMATOLOGO-ORTOPEDISTA			

Diagnosticos: S860 TRAUMATISMO DEL TENDON DE AQUILES			
Comite:			
20880747 - 890362 - (1) CONSULTA DE CONTROL O DE SEGUIMIENTO POR ESPECIALISTA EN MEDICINA DEL TRABAJO			
GRUPO TARIFARIO: 16 - CONSULTA, MONITORIZACION Y PROCEDIMIENTOS DIAGNOSTICOS			
SUBGRUPO TARIFARIO: B5 - ENTREVISTA, CONSULTA Y EVALUACION [VALORACIÓN]			
Valida a Partir de: 17/12/2022		Fecha Vencimiento : 15/06/2023	
		Fecha Refrendar : 15/06/2023	
PRESTADOR : CONSULTA EXTERNA - CLINICA SANTAGRACIA - DUMIAN MEDICAL S A S			
Dirección : CALLE 14 No 15-46 B/Machangara			
Telefonos : 8375808			

AUTORIZACION No. 1

SOLICITUD DE SERVICIO No. 11471161		Punto Atención:	
Autorizo: 12797 - FRANCISCO JAVIER PEREZ GUERRA		Cargo: ORTOPEDIA Y TRAUMATOLOGIA CSG	
Cambio de proveedor:			
Fecha Cambio de proveedor:			
Identificación: CC 4770370	Paciente : MANUEL JESUS MORALES PAJA	Edad : 71 Años	Sexo :M
HC : CC4770370	Telefono: 3206216844	Celular: 3206216844	
Ubicacion Paciente: CONSULTA EXTERNA	Servicio: AMBULATORIO		
Fecha Solicitud: 17/12/2022	Fecha Ingreso: 17/12/2022	Cama:	Email: particulares@dumianmedical.net
Cliente : COMPAÑIA MUNDIAL DE SEGUROS S.A.	Plan : SOAT- COMPAÑIA MUNDIAL DE SEGUROS 2022(C.STA GRACIA)	Rango: 1	Tipo Afiliado: Particular
Profesional: FRANCISCO JAVIER PEREZ GUERRA CC: 17975939 - T.P.: 17975939 - TRAUMATOLOGO-ORTOPEDISTA			

Comite:			
20880748 - 890380 - (1) CONSULTA DE CONTROL O DE SEGUIMIENTO POR ESPECIALISTA EN ORTOPEDIA Y TRAUMATOLOGIA			
GRUPO TARIFARIO: 16 - CONSULTA, MONITORIZACION Y PROCEDIMIENTOS DIAGNOSTICOS			
SUBGRUPO TARIFARIO: B5 - ENTREVISTA, CONSULTA Y EVALUACION [VALORACIÓN]			
Valida a Partir de: 17/12/2022		Fecha Vencimiento : 15/06/2023	
		Fecha Refrendar : 15/06/2023	
Observación: CONTROL EN UN MES			
PRESTADOR : CONSULTA EXTERNA - CLINICA SANTAGRACIA -			
Dirección :			
Telefonos :			
FECHA DE IMPRESION: 17/12/2022 13:03:39			
USUARIO QUE IMPRIME: ERIKA VANESA LOPEZ POLINDARA			

*** SEÑOR USUARIO, PARA SU CITA POR FAVOR RECUERDE:**

ORDEN MEDICA, ORDEN DE SERVICIO AUTORIZADA, HISTORIA CLÍNICA Y PRESENTARSE 20 MINUTOS ANTES DE LA HORA DE SU CITA.

PARA LA PROGRAMACIÓN DE TERAPIA FÍSICA LA ORDEN DE SERVICIO TIENE VIGENCIA POR 15 DÍAS.



SOLICITUD DE INCAPACIDADES Y/O LICENCIAS DE MATERNIDAD

INFORMACION DEL COTIZANTE

Documento: CC 4770370
Primer Nombre: MANUEL
Primer Apellido: MORALES
No. Ingreso: 5310932
Ciudad: POPAYAN

HC: 4770370 - CC
Segundo Nombre: JESUS
Segundo Apellido: PAJA
Fecha Solicitud: 17/12/2022

INFORMACION SOBRE LA INCAPACIDAD

Tipo Contingencia: INCAPACIDAD POR ACCIDENTE DE TRÁNSITO

Fecha de Inicio: 17/12/2022

Diagnóstico: S860

Observación:

Prórroga : NO
Fecha de Terminación: 15/01/2023
Duración: 30 días
Descripción: TRAUMATISMO DEL TENDON DE AQUILES

INFORMACION DE LA IPS Y DEL PROFESIONAL

NOMBRE IPS: BOGOTA

Certifico que la información Registrada es verídica y libre de ser confirmada



FRANCISCO JAVIER PEREZ GUERRA

CC: 17975939 T.P.: 17975939

TRAUMATOLOGO-ORTOPEDISTA

Al firmar como cotizante acepto las condiciones impuestas para mi recuperación

MANUEL JESUS MORALES PAJA

CC: 4770370

COTIZANTE



DUMIAN MEDICAL S A S
NIT: 805027742-1

INCAPACIDAD MEDICA #57168360

IDENTIFICACION: CC 4770370	NOMBRE: MANUEL JESUS MORALES PAJA	HC: 4770370 - CC	EDAD: 71 Años SEXO: M
FECHA DE INGRESO: 2022-12-17	No. INGRESO: 5310932	FECHA SOLICITUD: 2022-12-17	
CLIENTE: SOAT- COMPANIA MUNDIAL DE SEGUROS 2022(C.STA GRACIA)	PLAN: SOAT- COMPANIA MUNDIAL DE SEGUROS 2022(C.STA GRACIA)	TIPO AFILIADO: PARTICULAR	RANGO: 1
CIUDAD DONDE LABORA: -		DEPENDENCIA: NO APLICA	

INCAPACIDAD POR ACCIDENTE DE TRANSITO

TERCERO:
SERVICIO: AMBULATORIO
FECHA DE EMISION: 2022-12-17
FECHA DE TERMINACION: 2023-01-15
DURACION: 30
PRORROGA: NO

OBSERVACION:

DIAGNOSTICO(S):

S860 - TRAUMATISMO DEL TENDON DE AQUILES

MEDICO TRATANTE

FRANCISCO JAVIER PEREZ GUERRA
CC : 17975939

TRAUMATOLOGO-ORTOPEDISTA



AUTORIZACION No. 1

SOLICITUD DE SERVICIO No. 11471161		Punto Atención:	
Autorizo: 12797 - FRANCISCO JAVIER PEREZ GUERRA		Cargo: ORTOPEDIA Y TRAUMATOLOGIA CSG	
Cambio de proveedor:			
Fecha Cambio de proveedor:			
Identificación: CC 4770370	Paciente : MANUEL JESUS MORALES PAJA	Edad : 71 Años	Sexo :M
HC : CC4770370	Telefono: 3206216844	Celular: 3206216844	
Ubicación Paciente: CONSULTA EXTERNA	Servicio: AMBULATORIO		
Fecha Solicitud: 17/12/2022	Fecha Ingreso: 17/12/2022	Cama:	Email: particulares@dumianmedical.net
Cliente : COMPAÑIA MUNDIAL DE SEGUROS S.A.	Plan : SOAT- COMPAÑIA MUNDIAL DE SEGUROS 2022(C.STA GRACIA)	Rango: 1	Tipo Afiliado: Particular
Profesional: FRANCISCO JAVIER PEREZ GUERRA CC: 17975939 - T.P.: 17975939 - TRAUMATOLOGO-ORTOPEDISTA			
Diagnosticos: S860 TRAUMATISMO DEL TENDON DE AQUILES			
Comite:			
20880747 - 890362 - (1) CONSULTA DE CONTROL O DE SEGUIMIENTO POR ESPECIALISTA EN MEDICINA DEL TRABAJO O SEGURIDAD Y SALUD EN EL TRABAJO			
GRUPO TARIFARIO: 16 - CONSULTA, MONITORIZACION Y PROCEDIMIENTOS DIAGNOSTICOS			
SUBGRUPO TARIFARIO: B5 - ENTREVISTA, CONSULTA Y EVALUACION [VALORACIÓN]			
Valida a Partir de: 17/12/2022		Fecha Vencimiento : 15/06/2023	
		Fecha Refrendar : 15/06/2023	
PRESTADOR : CONSULTA EXTERNA - CLINICA SANTAGRACIA - DUMIAN MEDICAL S A S			
Dirección : CALLE 14 No 15-46 B/Machangara			
Telefonos : 8375808			

AUTORIZACION No. 1

SOLICITUD DE SERVICIO No. 11471161		Punto Atención:	
Autorizo: 12797 - FRANCISCO JAVIER PEREZ GUERRA		Cargo: ORTOPEdia Y TRAUMATOLOGIA CSG	
Cambio de proveedor:			
Fecha Cambio de proveedor:			
Identificación: CC 4770370	Paciente : MANUEL JESUS MORALES PAJA	Edad : 71 Años	Sexo :M
HC : CC4770370	Telefono: 3206216844	Celular: 3206216844	
Ubicación Paciente: CONSULTA EXTERNA	Servicio: AMBULATORIO		
Fecha Solicitud: 17/12/2022	Fecha Ingreso: 17/12/2022	Cama:	Email: particulares@dumianmedical.net
Cliente : COMPAÑIA MUNDIAL DE SEGUROS S.A.	Plan : SOAT- COMPAÑIA MUNDIAL DE SEGUROS 2022(C.STA GRACIA)	Rango: 1	Tipo Afiliado: Particular
Profesional: FRANCISCO JAVIER PEREZ GUERRA CC: 17975939 - T.P.: 17975939 - TRAUMATOLOGO-ORTOPEDISTA			

Comite:			
20880748 - 890380 - (1) CONSULTA DE CONTROL O DE SEGUIMIENTO POR ESPECIALISTA EN ORTOPEdia Y TRAUMATOLOGIA			
GRUPO TARIFARIO: 16 - CONSULTA, MONITORIZACION Y PROCEDIMIENTOS DIAGNOSTICOS			
SUBGRUPO TARIFARIO: B5 - ENTREVISTA, CONSULTA Y EVALUACION [VALORACIÓN]			
Valida a Partir de: 17/12/2022		Fecha Vencimiento : 15/06/2023	
		Fecha Refrendar : 15/06/2023	
Observación: CONTROL EN UN MES			
PRESTADOR : CONSULTA EXTERNA - CLINICA SANTAGRACIA -			
Dirección :			
Telefonos :			
FECHA DE IMPRESION: 10/01/2023 10:13:22			
USUARIO QUE IMPRIME: NATALIA ANDREA RIVERA RIVERA			

* SEÑOR USUARIO, PARA SU CITA POR FAVOR RECUERDE:

ORDEN MEDICA, ORDEN DE SERVICIO AUTORIZADA, HISTORIA CLÍNICA Y PRESENTARSE 20 MINUTOS ANTES DE LA HORA DE SU CITA.

PARA LA PROGRAMACIÓN DE TERAPIA FÍSICA LA ORDEN DE SERVICIO TIENE VIGENCIA POR 15 DÍAS.

**DUMIAN MEDICAL S A S**

NIT: 805027743-1

Fecha : 17/12/2022 12:32:31

Atendio : 13752 - NATALIA ANDREA RIVERA RIVERA

Identifi: CC 4770370

Paciente: MANUEL JESUS MORALES PAJA

Edad : 71 Años Sexo :M

HC : CC4770370

Cliente : COMPAÑIA MUNDIAL DE SEGUROS S.A.

Plan : SOAT- COMPAÑIA MUNDIAL DE SEGUROS 2022(C.STA GRACIA)

Tipo Afiliado: Particular

Profesional: FRANCISCO JAVIER PEREZ GUERRA

Especialidad: TRAUMATOLOGO-ORTOPEDISTA

SOLICITUD DE SERVICIOS**DIAGNOSTICO(S):**

S860 - TRAUMATISMO DEL TENDON DE AQUILES

COMITE :

23754183 - 861403 - (1)INFILTRACION INTRALESIONAL CON MEDICAMENTO DE MAS DE DIEZ LESIONES

Tiempo estimado de la cirugía: 45 Horas

Tipo de Orden: Procedimientos

GRUPO TARIFARIO: 14 - SISTEMA TEGUMENTARIO

SUBGRUPO TARIFARIO: 86 - PROCEDIMIENTOS EN PIEL Y TEJIDO CELULAR SUBCUTANEO

Nivel:

Fecha Sugerida:

ESTANCIA	
PREQUIRURGICO	POSQUIRURGICO

FRANCISCO JAVIER PEREZ GUERRA
CC: 17975939 - T.P.: 17975939 - TRAUMATOLOGO-ORTOPEDISTA
Fecha impresion: 10/01/2023 10:13:59

SOLICITUD DE INCAPACIDADES Y/O LICENCIAS DE MATERNIDAD

INFORMACION DEL COTIZANTE

Documento: CC 4770370
Primer Nombre: MANUEL
Primer Apellido: MORALES
No. Ingreso: 5310932
Ciudad: POPAYAN

HC: 4770370 - CC
Segundo Nombre: JESUS
Segundo Apellido: PAJA
Fecha Solicitud: 17/12/2022

INFORMACION SOBRE LA INCAPACIDAD

Tipo Contingencia: INCAPACIDAD POR ACCIDENTE DE TRÁNSITO

Fecha de Inicio: 17/12/2022

Diagnóstico: S860

Observación:

Prórroga : NO

Fecha de Terminación: 15/01/2023

Descripción: TRAUMATISMO DEL TENDON DE AQUILES

INFORMACION DE LA IPS Y DEL PROFESIONAL

NOMBRE IPS: BOGOTÁ

Certifico que la Información Registrada es verídica y libre de ser confirmada



FRANCISCO JAVIER PEREZ GUERRA

CC: 17975939 T.P.: 17975939

TRAUMATOLOGO-ORTOPEDISTA

Al firmar como cotizante acepto las condiciones impuestas para mi recuperación

MANUEL JESUS MORALES PAJA

CC: 4770370

COTIZANTE



EPICRISIS

PACIENTE: MANUEL JESUS MORALES PAJA		IDENTIFICACION: CC 4770370	HC: 4770370 - CC
FECHA DE NACIMIENTO:	21/5/1951	EDAD: 71 Años	SEXO: M TIPO AFILIADO: Particular
EMAIL: particulares@dumianmedical.net			
RESIDENCIA:	CL 7 CR 2 16 BRR CENTRO SILVIA	CAUCA-POPAYAN	TELEFONO: 3206216844
NOMBRE RESPONSABLE PACIENTE:	maria morales	PARENTESCO: Otro Familiar	TELEFONO: 3206216844
NOMBRE ACOMPAÑANTE:	MARIA MORALES	PARENTESCO: Otro Familiar	TELEFONO: 3206216844
FECHA INGRESO:	21/12/2022 - 06:26:38	FECHA EGRESO:	21/12/2022 - 11:37:42 CAMA:
DEPARTAMENTO:	160103 - CIRUGIA - CLINICA SAGRACIA	SERVICIO: CIRUGIA	
CLIENTE:	COMPANIA MUNDIAL DE SEGUROS S.A.	PLAN: SOAT- COMPANIA MUNDIAL DE SEGUROS 2022(C.STA GRACIA)	26eaf77843945c74a0c9017df1755914

Imprimió: NATALIA ANDREA RIVERA RIVERA - natalia.riverar

Fecha Impresión: 2023-07-17 14:23

NOTA OPERATORIA			
FECHA INICIO	2022-12-21 07:00	DURACION	00:30 (HH:mm)
QUIROFANO	QUIROFANO 3 SAGRACIA	TIPO DE ANESTESIA	
VIA ACCESO	UNICO O UNILATERAL	TIPO CIRUGIA	LIMPIA
AMBITO CIRUGIA	AMBULATORIA	FINALIDAD CIRUGIA	TERAPEUTICO
PROFESIONALES			
ANESTESIOLOGO		AYUDANTE	HENRY FERNANDO OROZCO CHANDILLO
INSTRUMENTADOR	ELINE CRISTINA PANA MEDINA	CIRCULANTE	CAMILO ESTEBAN MOSQUERA MACA
PROCEDIMIENTOS REALIZADOS			
CARGO	DESCRIPCION		
861403	INFILTRACION INTRALESIONAL CON MEDICAMENTO DE MAS DE DIEZ LESIONES		
Observacion			
Diagnosticos Pre-QX			
DIAGNOSTICOS			
POST QX		TIPO	
COMPLICACION		TIPO	

DESCRIPCIONES DE LA CIRUGIA	
FECHA	DESCRIPCIONES
2022-12-21	08:08 roberto.fontalvoe - ROBERTO FONTALVO ESCALANTE LISTA DE CHEQUEO, PACIENTE DE CUBITO PRONO SOBRE MESA DE CIRUGIA GENERAL, ASEPSIA Y ANTISEPSIA DE PIERNA IZQUIERDA, COLOCACION DE CAMPOS ESTERILES SEGUN TECNICA, SE PALPA PUNTO DE DOLOR EN TENDON DE AQUILES, SE PROCEDE A LA INFILTRACION DEL MISMO CON UNA (1) AMPOLLA DE KENCROT (TRIANCINOLONA 10 MG) MAS 2 CC DE SILOCAINA SIMPLE 2%, SE CONSTAT HEMOSTASIA, CURA PLANA, SE CUBRE CON GASAS Y VENDAS ESTERILES, SE CULMINA PROCEDIMIENTO SIN COMPLICACIONES SIENDO ESTE TOLERADO POR EL PACIENTE.

HALLAZGOS DE LA CIRUGIA	
FECHA	HALLAZGOS
2022-12-21	08:08 roberto.fontalvoe - ROBERTO FONTALVO ESCALANTE TENDINOPATIA DEL AQUILES.

DESCRIPCIONES DE LA CIRUGIA	
FECHA	DESCRIPCIONES
2022-12-21	08:08 roberto.fontalvoe - ROBERTO FONTALVO ESCALANTE LISTA DE CHEQUEO, PACIENTE DE CUBITO PRONO SOBRE MESA DE CIRUGIA GENERAL, ASEPSIA Y ANTISEPSIA DE PIERNA IZQUIERDA, COLOCACION DE CAMPOS ESTERILES SEGUN TECNICA, SE PALPA PUNTO DE DOLOR EN TENDON DE AQUILES, SE PROCEDE A LA INFILTRACION DEL MISMO CON UNA (1) AMPOLLA DE KENCROT (TRIANCINOLONA 10 MG) MAS 2 CC DE SILOCAINA SIMPLE 2%, SE CONSTAT HEMOSTASIA, CURA PLANA, SE CUBRE CON GASAS Y VENDAS ESTERILES, SE CULMINA PROCEDIMIENTO SIN COMPLICACIONES SIENDO ESTE TOLERADO POR EL PACIENTE.

HALLAZGOS DE LA CIRUGIA	
FECHA	HALLAZGOS
2022-12-21	08:08 roberto.fontalvoe - ROBERTO FONTALVO ESCALANTE

TENDINOPATIA DEL AQUILES.

FECHA	MOTIVOS DE CONSULTA Y ENFERMEDAD ACTUAL
2022-12-21	07:41 henry.orocho - HENRY FERNANDO OROZCO CHANDILLO
	MOTIVO DE CONSULTA : PACIENTE PROGRAMADO PARA INFILTRACION DE TENDON DE AQUILES IZQUIERDO
	ENFERMEDAD ACTUAL : PACIENTE PROGRAMADO PARA INFILTRACION DE TENDON DE AQUILES IZQUIERDO NIEGA SINTOMAS RESPIRATORIOS, NIEGA GASTROINTESTINALES, TIENE AYUNO COMPLETO, NIEGA HABER ESTADO EN CONTACTO CON PERSONAS ENFERMAS, CON SINTOMAS RESPIRATORIOS O COVID POSITIVO. ANTECEDENTES PATOLOGICOS NIEGA, ALERGICOS NIEGA, QUIRURGICOS

EXAMEN FISICO		
PROFESIONAL: HENRY FERNANDO OROZCO CHANDILLO		FECHA: 2022-12-21
SISTEMA	ESTADO	OBSERVACIONES
General (12)	NORMAL	BUEN ESTADO GENERAL, NORMOCEFALO, MUCOSA ORAL HUMEDA, CONJUNTIVAS NORMOCROMICAS CUELLO MOVIL NO DOLOR SIN ADENOPATIAS. TORAX: NORMOEXPANDIBLE, RUIDOS CARDIACOS RITMICOS SIN SOPLOS, RUIDOS RESPIRATORIOS CON MURMULLO VESICULAR CONSERVADO SIN AGREGADOS. ABDOMEN: BLANDO NO DOLOR, NO MASAS NI MEGALIAS, NO SIGNOS DE IRRITACION PERITONEAL. GENITALES EXTERNOS: NORMOCONFIGURADOS SIN SANGRADO. EXTREMIDADES: EUTROFICAS SIN EDEMAS, LLENADO CAPILAR MENOR A 2 SEGUNDOS, PULSOS DISTALES PRESENTES. NEUROLOGICO: ALERTA ORIENTADO SIN DEFICIT MOTOR NI SENSITIVO, GLASGOW 15/15.
Extremidades (20)	ANORMAL	

EVOLUCIONES	
FECHA	EVOLUCIONES
2022-12-21	08:04 SERVICIO: CIRUGIA henry.orocho - HENRY FERNANDO OROZCO CHANDILLO ESPECIALIDAD: MEDICO GENERAL DIAGNÓSTICO CLÍNICO: POP INFILTRACION DE TENDON DE AQUILES IZQUIERDO PLAN: SALIDA CITA DE CONTROL POP POR CONSULTA EXTERNA DE ORTOPEDIA EN 30 DIAS TERAPIA FISICA 15 SESIONES SEDATIVAS Y FORTALECIMIENTO EN TENDON DE AQUILES IZQUIERDO SIGNOS DE ALARMA DOLOR EDEMA ERITEMA FIEBRE SANGRADO O SECRECION POR HERIDAS CONSULTAR POR URGENCIAS ANÁLISIS(JUSTIFICACIÓN): PACIENTE EN POP INFILTRACION DE TENDON DE AQUILES IZQUIERDO EN BUENAS CONDICIONES GENERALES HIDRATADO AFEBRIL CON DOLOR CONTROLADO SITIO DE PUNCION SIN SANGRADO ACTIVO CON PROCEDIMIENTO BIEN TOLERADO SIN COMPLICACIONES EVOLUCION CLINICA FAVORABLE CON INDICACION DE EGRESAR CON CITA DE CONTROL FORMULA MEDICA RECOMENDACIONES Y SIGNOS DE ALARMA PARA CONSULTAR POR URGENCIAS HALLAZGO OBJETIVO: PACIENTE ESTABLE CON SIGNOS VITALES TA 118/57 MMHG FC 76 LPM FR 18 RPM T 36,5 °C SATO2 98% BUEN ESTADO GENERAL. NORMOCEFALO, MUCOSA ORAL HUMEDA, CONJUNTIVAS NORMOCROMICAS CUELLO MOVIL NO DOLOR SIN ADENOPATIAS. TORAX: NORMOEXPANDIBLE, RUIDOS CARDIACOS RITMICOS SIN SOPLOS, RUIDOS RESPIRATORIOS CON MURMULLO VESICULAR CONSERVADO SIN AGREGADOS. ABDOMEN: BLANDO NO DOLOR, NO MASAS NI MEGALIAS, NO SIGNOS DE IRRITACION PERITONEAL. GENITALES EXTERNOS: NORMOCONFIGURADOS EXTREMIDADES: EUTROFICAS SIN EDEMAS, LLENADO CAPILAR MENOR A 2 SEGUNDOS, PULSOS DISTALES PRESENTES. NEUROLOGICO: ALERTA ORIENTADO SIN DEFICIT MOTOR NI SENSITIVO, GLASGOW 15/15. HALLAZGO SUBJETIVO: PACIENTE EN POP INFILTRACION DE TENDON DE AQUILES IZQUIERDO EN BUENAS CONDICIONES GENERALES HIDRATADO AFEBRIL CON DOLOR CONTROLADO SITIO DE PUNCION SIN SANGRADO ACTIVO INTERPRETACIÓN APOYO DIAGNÓSTICO: INTERPRETACIÓN ESTUDIOS IMAGENOLOGIA: NULL 08:11 SERVICIO: CIRUGIA roberto.fontalvae - ROBERTO FONTALVO ESCALANTE ESPECIALIDAD: TRAUMATOLOGO-ORTOPEDISTA DIAGNÓSTICO CLÍNICO: 1- TENDINITIS CRONICA DEL AQUILES. 2- POP INMEDIATO DE INFILTRACION DEL TENDON DE AQUILES. PLAN: 1- EXTERNACION POR EL SERVICIO. 2- CONTINUAR MANEJO INSTAURADO POR CONSULTA EXTERNA. 3- 15 SESIONES DE FISIOTERAPIA. 4- CONTROL EN 1 MES POR CONSULTA EXTERNA. ANÁLISIS(JUSTIFICACIÓN): MASCULINO DE 71 AÑOS EN SU POP INMEDIATO DE INFILTRACION DEL TENDON DE AQUILES IZQUIERDO SIN COMPLICACIONES DUTANTE EL PROCEDIMIENTO, POR LO QUE SE DECIDE EXTERNACION POR EL SERVICIO. HALLAZGO OBJETIVO:

TA:120/80 FC:75 FR:17 T:36

CONCIENTE, ORIENTADO, LUCIDO, VIGIL.

TOBILLO IZQUIERDO CON GASAS SECAS SIN SIGNOS DE SANGRADO ACTIVO, BUEN RELLENO CAPILAR, PULSOS DISTALES PRESENTES, SENSIBILIDAD DISTAL PRESENTE.

HALLAZGO SUBJETIVO:

LISTA DE CHEQUEO, PACIENTE DE CUBITO PRONO SOBRE MESA DE CIRUGIA GENERAL, ASEPSIA Y ANTISEPSIA DE PIERNA IZQUIERDA, COLOCACION DE CAMPOS ESTERILES SEGUN TECNICA, SE PALPA PUNTO DE DOLOR EN TENDON DE AQUILES, SE PROCEDE A LA INFILTRACION DEL MISMO CON UNA (1) AMPOLLA DE KENCROT (TRIANCINOLONA 10 MG) MAS 2 CC DE SILOCAINA SIMPLE 2%, SE CONSTAT HEMOSTASIA, CURA PLANA, SE CUBRE CON GASAS Y VENDAS ESTERILES, SE CULMINA PROCEDIMIENTO SIN COMPLICACIONES SIENDO ESTE TOLERADO POR EL PACIENTE.

INTERPRETACIÓN APOYO DIAGNÓSTICO:

INTERPRETACIÓN ESTUDIOS IMAGENOLOGIA:
NULL

DIAGNOSTICOS DE INGRESO ASIGNADOS

CODIGO	DIAGNOSTICO DE INGRESO	ESTADO	OBSERVACION
S860	TRAUMATISMO DEL TENDON DE AQUILES		

DIAGNOSTICOS DE EGRESO ASIGNADOS

CODIGO	DIAGNOSTICO DE EGRESO	SERVICIO
S860	TRAUMATISMO DEL TENDON DE AQUILES	CIRUGIA

RECOMENDACIONES POR DIAGNOSTICOS DE EGRESO

CODIGO	DIAGNOSTICO	RECOMENDACIONES
S860	TRAUMATISMO DEL TENDON DE AQUILES	*

Certifico en este documento que por los hallazgos clínicos se deduce que la causa de los daños sufridos por la persona fue un accidente de tránsito

RESUMEN DEL PLAN TERAPEUTICO

FECHA	RESUMEN DEL PLAN TERAPEUTICO
2022-12-21	08:04 henry.orocho - HENRY FERNANDO OROZCO CHANDILLO ESPECIALIDAD: MEDICO GENERAL SALIDA CITA DE CONTROL POP POR CONSULTA EXTERNA DE ORTOPEDIA EN 30 DIAS TERAPIA FISICA 15 SESIONES SEDATIVAS Y FORTALECIMIENTO EN TENDON DE AQUILES IZQUIERDO SIGNOS DE ALARMA DOLOR EDEMA ERITEMA FIEBRE SANGRADO O SECRECION POR HERIDAS CONSULTAR POR URGENCIAS



PROFESIONAL: ROBERTO FONTALVO ESCALANTE
CC - 84455924 - T.P 84455924
ESPECIALIDAD - TRAUMATOLOGO-ORTOPEDISTA

Imprimió: NATALIA ANDREA RIVERA RIVERA - natalia.riverar

Fecha Impresión : 2023/7/17 - 14:23:42



DUMIAN MEDICAL S A S

NIT: 805027743-1

Fecha : 04/04/2023 07:38:38

Atendio : 12613 - VIVIANA LEIVA GONZALEZ

Identifi: CC 4770370

Paciente: MANUEL JESUS MORALES PAJA

Edad : 71 Años Sexo :M HC : CC4770370

Cilente : COSMITET LTDA
CORPORACION SERVICIOS
MEDICOS INTERNACIONALES
THEM Y CIA LTDA

Plan : COSMITET MAGISTERIO CAUCA AMBULATORIO_(C_SANTA
GRACIA)

Tipo Afiliado: Contributivo
cotizante

Profesional: FRANCISCO JAVIER
PEREZ GUERRA

Especialidad: TRAUMATOLOGO-ORTOPEDISTA

SOLICITUD DE SERVICIOS

DIAGNOSTICO(S):

S860 - TRAUMATISMO DEL TENDON DE AQUILES

COMITE :

24478794 - 890364 - (1)CONSULTA DE CONTROL O DE SEGUIMIENTO POR ESPECIALISTA EN MEDICINA FISICA Y REHABILITACION

Tipo de Orden: Apoyos Diagnosticos

GRUPO TARIFARIO: 16 - CONSULTA, MONITORIZACION Y PROCEDIMIENTOS DIAGNOSTICOS

SUBGRUPO TARIFARIO: B5 - ENTREVISTA, CONSULTA Y EVALUACION [VALORACIÓN]

Observación: COSNULTA AMBULATORIOA LESION DE TENDON DE AQUILES.

24478796 - 890343 - (1)CONSULTA DE CONTROL O DE SEGUIMIENTO POR ESPECIALISTA EN DOLOR Y CUIDADOS PALIATIVOS

Tipo de Orden: Apoyos Diagnosticos

GRUPO TARIFARIO: 16 - CONSULTA, MONITORIZACION Y PROCEDIMIENTOS DIAGNOSTICOS

SUBGRUPO TARIFARIO: B5 - ENTREVISTA, CONSULTA Y EVALUACION [VALORACIÓN]

Observación: CITA AMBULATORIOA CON MEDICINA DE DOLOR LESION DE TENDON DE AQUILES.

FRANCISCO JAVIER PEREZ GUERRA

CC: 17975939 - T.P.: 17975939 - TRAUMATOLOGO-ORTOPEDISTA

Fecha impresion: 04/04/2023 07:57:34



HISTORIA CLINICA

PACIENTE: MANUEL JESUS MORALES PAJA		IDENTIFICACION: CC 4770370		HC: 4770370 - CC	
POBLACION VULNERABLE:		PERTENENCIA ETNICA: MESTIZA			
FECHA DE NACIMIENTO: 21/5/1951		EDAD: 71 Años		SEXO: M	
RESIDENCIA: Cl 7 CR 2 16 BRR CENTRO SILVIA		CAUCA-POPAYAN		TELEFONO: 3206216844	
EMAIL: NO TIENE		OCUPACION: OFICIOS VARIOS		TIPO AFILIADO: Tomador/Amparado SOAT	
NOMBRE RESPONSABLE PACIENTE: SIN ACOMPAÑANTE		PARENTESCO: Otro		TELEFONO: 3206216844	
NOMBRE ACOMPAÑANTE: SIN ACOMPAÑANTE		PARENTESCO: Otro		TELEFONO: 3206216844	
FECHA INGRESO: 4/4/2023 - 06:32:18		FECHA EGRESO: 4/4/2023 - 07:54:07		CAMA:	
DEPARTAMENTO: 160110 - CONSULTA EXTERNA - CLINICA SANTIAGRA		SERVICIO: AMBULATORIO			
EPS RESPONSABLE:		PLAN: SOAT- COMPAÑIA MUNDIAL DE SEGUROS 2023(C.STA GRACIA)			
ESTADO CIVIL: Divorciado(a)		00c802839781e927092b3b97bf337731			

Imprimió: NATALIA ANDREA RIVERA RIVERA - natalia.riverar

Fecha Impresión: 2023/4/4 - 08:26:52

FECHA	MOTIVOS DE CONSULTA Y ENFERMEDAD ACTUAL
2023-04-04	07:45 FRANCISCO.fernandez - FRANCISCO JAVIER PEREZ GUERRA MOTIVO DE CONSULTA: asiste a control medico con junta medica dr fontalvo dr perez y dr forero. lesion de tendon de aquiles de lado izquierdo. ENFERMEDAD ACTUAL: paciente con cuadro de limitacion para subir gradas y para la marcha acusa dolor en talon constante, aunado refiere cuadro de incapacidad definitiva por lesion cronica, asuntos legales. rmn de talon no muestra lesion aguda de tendon de quiles. EN JUNTA MEDICA SE DEFINE QUE NO MAERITA MANEJO QUIRURGICO POR EL SERVICIO DE ORTOPEDIA, Y AMERITA REHABILITACION FISICA, SE SOLICITA VALORACION POR FISIATRIA Y MEDICINA DE EL DOLOR.

ORIGEN DE LA ATENCION	Enfermedad general
-----------------------	--------------------

EXAMEN FISICO		
PROFESIONAL: FRANCISCO JAVIER PEREZ GUERRA		FECHA: 2023-04-04
SISTEMA	ESTADO	OBSERVACIONES
OsteoMuscular (8)	ANORMAL	buen estado general, marcha sin apoyo ligero disbalance a la marcha, al examen fisico no alteraciones a nivel de tendon el el momento no gaf no edema signos de ruptura de tendon de aquiles negativos. resto aparenta normal.
Extremidades (20)	ANORMAL	

FINALIDAD DE LA ATENCION	No aplica
--------------------------	-----------

CONSOLIDADO ORDENES MEDICAS DE APOYOS DIAGNOSTICOS 1.1			
TIPO	CARGO	DESCRIPCION	FECHA/HORA EVOLUCION
CONSULTA EXTERNA	890343	CONSULTA DE CONTROL O DE SEGUIMIENTO POR ESPECIALISTA EN DOLOR Y CUIDADOS PALIATIVOS	2023/4/4 - 07:52:47
	Observacion:	CITA AMBULATORIA CON MEDICINA DE DOLOR LESION DE TENDON DE AQUILES.	
	Orden Profesional	FRANCISCO JAVIER PEREZ GUERRA	
	Diagnosticos Presuntivos		

SOLICITUD AMBULATORIA			
PROFESIONAL: FRANCISCO JAVIER PEREZ GUERRA CC - 17975939 T.P 17975939			
CONSULTA EXTERNA	890364	CONSULTA DE CONTROL O DE SEGUIMIENTO POR ESPECIALISTA EN MEDICINA FISICA Y REHABILITACION	2023/4/4 - 07:52:37
	Observacion:	COSNULTA AMBULATORIA LESION DE TENDON DE AQUILES.	
	Orden Profesional	FRANCISCO JAVIER PEREZ GUERRA	
	Diagnosticos Presuntivos		

SOLICITUD AMBULATORIA			
PROFESIONAL: FRANCISCO JAVIER PEREZ GUERRA CC - 17975939 T.P 17975939			

INTERPRETACION MEDICA					
EVOLUCION	FECHA DE INTERPRETACION	PROFESIONAL	CODIGO CUPS	DESCRIPCION DEL CODIGO CUPS	OBSERVACION DEL MEDICO

DIAGNOSTICOS DE INGRESO ASIGNADOS			
CODIGO	DIAGNOSTICO DE INGRESO	ESTADO	OBSERVACION
5860	TRAUMATISMO DEL TENDON DE AQUILES		

DIAGNOSTICOS DE EGRESO ASIGNADOS		
CODIGO	DIAGNOSTICO DE EGRESO	SERVICIO
5860	TRAUMATISMO DEL TENDON DE AQUILES	AMBULATORIO

RECOMENDACIONES POR DIAGNOSTICOS DE EGRESO		
CODIGO	DIAGNOSTICO	RECOMENDACIONES
5860	TRAUMATISMO DEL TENDON DE AQUILES	*

RESUMEN DEL PLAN TERAPEUTICO	
FECHA	RESUMEN DEL PLAN TERAPEUTICO
2023-04-04	07:51 francisco.perezg - FRANCISCO JAVIER PEREZ GUERRA ESPECIALIDAD: TRAUMATOLOGO-ORTOPEDISTA EN JUNTA MEDICA SE DEFINE QUE NO MAERITA MANEJO QUIRURGICO POR EL SERVICIO DE ORTOPEDIA , Y AMERITA REHABILITACION FISICA. SE SOLICITA VALORACION POR FISIATRIA Y MEDICINA DE EL DOLOR. ALTA POR ORTOEPDIA Y TRAUMATOLOGIA.

ESTA HISTORIA AUN NO PRESENTA NOTAS DE OBSERVACION

Certifico en este documento que por los hallazgos clinicos se deduce que la causa de los daños sufridos por la persona fue un accidente de transito

ESTA HISTORIA AUN NO PRESENTA REGISTRO DIARIO DE ENFERMERIA

ESTA HISTORIA AUN NO PRESENTA INSUMOS



PROFESIONAL: FRANCISCO JAVIER PEREZ GUERRA
CC - 17975939 - T.P. 17975939
ESPECIALIDAD - TRAUMATOLOGO-ORTOPEDISTA
Imprimió: NATALIA ANDREA RIVERA RIVERA - natalia.riverar

Fecha Impresión: 2023/4/4 - 08:26:53

HISTORIA CLINICA

PACIENTE: MANUEL JESUS MORALES PAJA	IDENTIFICACION: CC 4770370	HC: 4770370 - CC
POBLACIÓN VULNERABLE:	PERTENENCIA ETNICA: MESTIZA	
FECHA DE NACIMIENTO: 21/5/1951	EDAD: 71 Años	SEXO: M
RESIDENCIA: CL 7 CR 2 16 BRR CENTRO SILVIA	CAUCA-POPAYAN	TELEFONO: 3206216844
EMAIL: NO TIENE	OCUPACION: OFICIOS VARIOS	CELULAR: 3206216844
NOMBRE RESPONSABLE PACIENTE: SIN ACOMPAÑANTE	PARENTESCO: Otro	TELEFONO: 3206216844
NOMBRE ACOMPAÑANTE: SIN ACOMPAÑANTE	PARENTESCO: Otro	TELEFONO: 3206216844
FECHA INGRESO: 14/4/2023 - 09:26:00	FECHA EGRESO: 14/4/2023 - 11:42:39	CAMA:
DEPARTAMENTO: 160110 - CONSULTA EXTERNA - CLINICA SANTAGRACIA	SERVICIO: AMBULATORIO	
EPS RESPONSABLE:	PLAN: SOAT- COMPAÑIA MUNDIAL DE SEGUROS 2023(C.STA GRACIA)	
ESTADO CIVIL: Divorciado(a)		2acd41fc6e78d27b8e52a3540e7b488a

Imprimió: VIVIANA LEIVA GONZALEZ - viviana.leivag

Fecha Impresión: 2023/4/14 - 11:43:59

FECHA	MOTIVOS DE CONSULTA Y ENFERMEDAD ACTUAL
2023-04-14	11:39 jair.tovarr - JAIR ALEJANDRO TOVAR RIVAS MOTIVO DE CONSULTA : ME MANDO EL ORTOPEDISTA POR DOLOR EN TOBILLO IZQUIERDO ENFERMEDAD ACTUAL : PACIENTE CON DOLOR A NIVEL DE TALO DE AQUILES IZQUIERDO POSTERIOR A ACCIDENTE TRANSITO COMO COPILOTO CHOCO CONTRA OTRO VEHICULO CON TRAUMA EN PIE IZQUIERDO 11-08-2022, PRESENTO EDEMA LIMITACION FUNCIONAL Y DOLOR FUE VALORADO POR EN CLINICA HACEN RX NO FRACTURA DAN ANALGESIA Y A ALTA DESDE ENTONCES PERSISTE EL DOLOR Y LIMITACION FUNCIONAL PAERCIAL. HA TOMADO TRAMADOL ACETAMINOFEN MODERADA MEJORIA. TIENE PENDIENTE VALORACION POR FISIATRIA PARA REHABILITACION INTEGRAL. ESTA EN LITIGO LEGAL NO ALERGIAS. ENFERMEDAD CORONARIA RVM. JUNTA ORTOPEdia 04-04-2023 PACIENTE CON CUADRO DE LIMITACION PARA SUBIR GRADAS Y PARA LA MARCHA ACUSA DOLOR EN TALON CONSTANTE , AUNADO REFIERE CUADRO DE INCAPACIDAD DEFINITIVA POR LESION CRONICA, ASUNTOS LEGALES. RMN DE TALON NO MUESTRA LESION AGUDA DE TENDON DE AQUILES. EN JUNTA MEDICA SE DEFINE QUE NO MAERITA MANEJO QUIRURGICO POR EL SERVICIO DE ORTOPEdia , Y AMERITA REHABILITACION FISICA, SE SOLICITA VALORACION POR FISIATRIA Y MEDICINA DE EL DOLOR. EN JUNTA MEDICA SE DEFINE QUE NO MAERITA MANEJO QUIRURGICO POR EL SERVICIO DE ORTOPEdia , Y AMERITA REHABILITACION FISICA. SE SOLICITA VALORACION POR FISIATRIA Y MEDICINA DE EL DOLOR. ALTA POR ORTOPEdia Y TRAUMATOLOGIA. EXAMEN FÍSICO INGresa SOLA POR SUS PROPIOS MEDIOS SIN APOYO EXTERNO ALERTA ORIENTADO COLABORADO TOBILLO DERECHO NO EDEMATIZADO NO ALODINIA LIMITACION POR DOLOR PARA FLEXOEWXTENSION E INVERSION. NO SIGNOS DE INESTABILIDAD ARTICULAR. GLASGOW 15 NO DÉFICIT APARENTE ANÁLISIS: PACIENTE CON ANTECEDENTES E HISTORIA CLÍNICA DESCRITA. CON DOLOR A NIVEL DE TOBILLO Y AREA DE TENDON DE AQUILES, NO ALODINIA NI DEFICIT MOTOR O SENSITIVO. SE BENEFICIA DE CICLO CORTO DE AINES Y ANALGESIA MIULTIMODAL I NIVEL. SE ESPERA CPONCEPTO DE FISIATRIA ACERCA DE REHABILITACION FUNCIONAL, CIE10 M255 R522 PLAN: 1- NAPROXENO TABLETAS POR 250 MG. TOMAR 1 TABLETA CADA 8 HORAS POR 5 DÍAS} 2- ACETAMINOFEN - CAFEINA TABLETAS 500MG- 65MG. TOMAR 1 TABLETA CADA 8 HORAS POR 180 DÍAS 3- CITA MEDICINA DEL DOLOR 6 MESES SE INTERROGA AL PACIENTE ACERCA DE DUDAS O PREGUNTAS, QUIEN MANIFIESTA ENTENDER Y ACEPTAR LAS RECOMENDACIONES. SE SOLICITA A EPS ENTREGA PRIORITARIA E INMEDIATA DE LOS MEDICAMENTOS ORDENADOS PARA NO ALTERAR EL CURSO Y PRONÓSTICO DEL DOLOR. LEY 1733 DE 2014. EPS: MUNDIAL SEGUROS SOAT CELULAR: 3206216844 CORREO: NO TIENE

ORIGEN DE LA ATENCION	Accidente de transito
------------------------------	-----------------------

FINALIDAD DE LA ATENCION	No aplica
---------------------------------	-----------

INTERPRETACION MEDICA					
EVOLUCION	FECHA DE INTERPRETACION	PROFESIONAL	CODIGO CUPS	DESCRIPCION DEL CODIGO CUPS	OBSERVACION DEL MEDICO

DIAGNOSTICOS DE INGRESO ASIGNADOS			
CODIGO	DIAGNOSTICO DE INGRESO	ESTADO	OBSERVACION

M255	DOLOR EN ARTICULACION		
------	-----------------------	--	--

DIAGNOSTICOS DE EGRESO ASIGNADOS		
CODIGO	DIAGNOSTICO DE EGRESO	SERVICIO
M255	DOLOR EN ARTICULACION	AMBULATORIO

RECOMENDACIONES POR DIAGNOSTICOS DE EGRESO		
CODIGO	DIAGNOSTICO	RECOMENDACIONES
M255	DOLOR EN ARTICULACION	*

RESUMEN DEL PLAN TERAPEUTICO	
FECHA	RESUMEN DEL PLAN TERAPEUTICO
2023-04-14	11:41 jair.tovarr - JAIR ALEJANDRO TOVAR RIVAS ESPECIALIDAD: ANESTESIOLOGO 1- NAPROXENO 250 MG CADA 8 HORAS POR 5 DIAS 2- ACETAMNOFEN CAFEINA 500-65 MG 1 CADA 8 HORAS POR 6 MESES 3- CITA MEDICIAN DEL DOLOR 6 MESES

ESTA HISTORIA AUN NO PRESENTA NOTAS DE OBSERVACION

Certifico en este documento que por los hallazgos clinicos se deduce que la causa de los daños sufridos por la persona fue un accidente de transito

ESTA HISTORIA AUN NO PRESENTA REGISTRO DIARIO DE ENFERMERIA

ESTA HISTORIA AUN NO PRESENTA INSUMOS

PROFESIONAL: JAIR ALEJANDRO TOBAR RIVAS

CC - 79961293 - T.P 79961293

ESPECIALIDAD - ALGESIOLOGIA

Imprimió: VIVIANA LEIVA GONZALEZ - viviana.leivag

Fecha Impresión: 2023/4/14 - 11:44:00

4/4/23, 08:27

DUMIAN
LABORATORIOS

DUMIAN MEDICAL S A S

NIT: 805027743-1

Fecha : 04/04/2023 07:38:38

Identifi: CC 4770370

Cliente : COMPAÑIA MUNDIAL DE SEGUROS S.A.

Profesional: FRANCISCO JAVIER PEREZ GUERRA Especialidad: TRAUMATOLOGO-ORTOPEDISTA

Atendio : 13752 - NATALIA ANDREA RIVERA RIVERA

Paciente: MANUEL JESUS MORALES PAJA

Edad : 71 Años Sexo :M

HC : CC4770370

Tipo Afiliado: Tomador/Amparado SOAT

Plan : SOAT- COMPAÑIA MUNDIAL DE SEGUROS 2023(C.STA GRACIA)

SOLICITUD DE SERVICIOS

DIAGNOSTICO:

S860 - TRAUMATISMO DEL TENDON DE AQUILES

CONTIENE:

24478794 - 890364 - (1)CONSULTA DE CONTROL O DE SEGUIMIENTO POR ESPECIALISTA EN MEDICINA FISICA Y REHABILITACION

Tipo de Orden: Apoyos Diagnosticos

GRUPO TARIFARIO: 16 - CONSULTA, MONITORIZACION Y PROCEDIMIENTOS DIAGNOSTICOS

SUBGRUPO TARIFARIO: B5 - ENTREVISTA, CONSULTA Y EVALUACION [VALORACIÓN]

Observación: CONSULTA AMBULATORIA LESION DE TENDON DE AQUILES.

24478796 - 890343 - (1)CONSULTA DE CONTROL O DE SEGUIMIENTO POR ESPECIALISTA EN DOLOR Y CUIDADOS PALIATIVOS

Tipo de Orden: Apoyos Diagnosticos

GRUPO TARIFARIO: 16 - CONSULTA, MONITORIZACION Y PROCEDIMIENTOS DIAGNOSTICOS

SUBGRUPO TARIFARIO: B5 - ENTREVISTA, CONSULTA Y EVALUACION [VALORACIÓN]

Observación: CITA AMBULATORIA CON MEDICINA DE DOLOR LESION DE TENDON DE AQUILES.

CERTIFICO QUE POR LOS HALLAZGOS CLINICOS DE
ESTA ATENCION SE DEDUCE QUE LA CAUSA DE LOS
DAÑOS SUFRIDOS POR LA PERSONA FUE UN
ACCIDENTE DE TRANSITO

REVISADO 04 ABR 2023

FRANCISCO JAVIER PEREZ GUERRA

CC: 17975939 - T.P.: 17975939 - TRAUMATOLOGO-ORTOPEDISTA

Fecha Impresión: 04/04/2023 08:27:52

87 21.386731

MUNDIAL

(EURO 162400)

Diego Felipe Millán E.
Facturación



Cita Fisiatra

HISTORIA CLINICA

PACIENTE: MANUEL JESUS MORALES PAJA		IDENTIFICACION: CC 4770370		HC: 4770370 - CC	
POBLACIÓN VULNERABLE:		PERTENENCIA ÉTNICA: MESTIZA			
FECHA DE NACIMIENTO: 21/5/1951		EDAD: 71 Años		SEXO: M	
RESIDENCIA: CL 7 CR 2 16 BRR CENTRO SILVIA		CAUCA-POPAYAN		TELEFONO: 3206216844	
EMAIL: NO TIENE		OCUPACION: OFICIOS VARIOS			
NOMBRE RESPONSABLE PACIENTE: SIN ACOMPAÑANTE		PARENTESCO: Otro		TELEFONO: 3206216844	
NOMBRE ACOMPAÑANTE: SIN ACOMPAÑANTE		PARENTESCO: Otro		TELEFONO: 3206216844	
FECHA INGRESO: 4/4/2023 - 06:32:18		FECHA EGRESO: 4/4/2023 - 07:54:07		CAMA:	
DEPARTAMENTO: 160110 - CONSULTA EXTERNA - CLINICA SANTAGRACIA		SERVICIO: AMBULATORIO			
PLAN: COSMITET MAGISTERIO CAUCA AMBULATORIO_(C_SANTA GRACIA)				ESTADO CIVIL: Divorciado(a)	
				13cb6683486954c2d83932801236465a	

Imprimió: VIVIANA LEIVA GONZALEZ - viviana.leivag Fecha Impresión: 2023/4/4 - 07:56:54

FECHA	MOTIVOS DE CONSULTA Y ENFERMEDAD ACTUAL
2023-04-04	07:45 francisco.perezg - FRANCISCO JAVIER PEREZ GUERRA
	MOTIVO DE CONSULTA : asiste a control medico con junta medica dr fontalvo dr perez y dr forero. lesion de tendon de aquiles de lado izquierdo.
	ENFERMEDAD ACTUAL : paciente con cuadro de limitacion para subir gradas y para la marcha acusa dolor en talon constante , aunado refiere cuadro de incapacidad definitiva por lesion cronica, asuntos legales. rmn de talon no muestra lesion aguda de tendon de quiles. EN JUNTA MEDICA SE DEFINE QUE NO MAERITA MANEJO QUIRURGICO POR EL SERVICIO DE ORTOPEDIA , Y AMERITA REHABILITACION FISICA, SE SOLICITA VALORACION POR FISIATRIA Y MEDICINA DE EL DOLOR.

ORIGEN DE LA ATENCION	Enfermedad general
------------------------------	--------------------

EXAMEN FISICO		
PROFESIONAL: FRANCISCO JAVIER PEREZ GUERRA		FECHA: 2023-04-04
SISTEMA	ESTADO	OBSERVACIONES
OsteoMuscular (8)	ANORMAL	buen estado general , marcha sin apoyo ligero disvalance a la marcha, al examen fisico no alteraciones a nivel de tendon el el momento no gaf no edema signos de ruptura de tendon de aquiles negativos. resto aparenta normal.
Extremidades (20)	ANORMAL	

FINALIDAD DE LA ATENCION
No aplica

CONSOLIDADO ORDENES MEDICAS DE APOYOS DIAGNOSTICOS1.1			
TIPO	CARGO	DESCRIPCION	FECHA/HORA EVOLUCION
CONSULTA EXTERNA	890343	CONSULTA DE CONTROL O DE SEGUIMIENTO POR ESPECIALISTA EN DOLOR Y CUIDADOS PALIATIVOS	2023/4/4 + 07:52:47
	Observacion:	CITA AMBULATORIOA CON MEDICINA DE DOLOR LESION DE TENDON DE AQUILES.	
	Orden Profesional	FRANCISCO JAVIER PEREZ GUERRA	
	Diagnosticos Presuntivos		
SOLICITUD AMBULATORIA			
PROFESIONAL: FRANCISCO JAVIER PEREZ GUERRA CC - 17975939 T.P 17975939			

CONSULTA EXTERNA	890364	CONSULTA DE CONTROL O DE SEGUIMIENTO POR ESPECIALISTA EN MEDICINA FISICA Y REHABILITACION	2023/4/4 - 07:52:37
	Observacion:	COSNULTA AMBULATORIOA LESION DE TENDON DE AQUILES.	
	Orden Profesional	FRANCISCO JAVIER PEREZ GUERRA	
	Diagnosticos Presuntivos		
SOLICITUD AMBULATORIA			
PROFESIONAL: FRANCISCO JAVIER PEREZ GUERRA CC - 17975939 T.P 17975939			

INTERPRETACION MEDICA					
EVOLUCION	FECHA DE INTERPRETACION	PROFESIONAL	CODIGO CUPS	DESCRIPCION DEL CODIGO CUPS	OBSERVACION DEL MEDICO

DIAGNOSTICOS DE INGRESO ASIGNADOS			
CODIGO	DIAGNOSTICO DE INGRESO	ESTADO	OBSERVACION
S860	TRAUMATISMO DEL TENDON DE AQUILES		

DIAGNOSTICOS DE EGRESO ASIGNADOS		
CODIGO	DIAGNOSTICO DE EGRESO	SERVICIO
S860	TRAUMATISMO DEL TENDON DE AQUILES	AMBULATORIO

RECOMENDACIONES POR DIAGNOSTICOS DE EGRESO		
CODIGO	DIAGNOSTICO	RECOMENDACIONES
S860	TRAUMATISMO DEL TENDON DE AQUILES	*

RESUMEN DEL PLAN TERAPEUTICO	
FECHA	RESUMEN DEL PLAN TERAPEUTICO
2023-04-04	07:51 francisco.perezg - FRANCISCO JAVIER PEREZ GUERRA ESPECIALIDAD: TRAUMATOLOGO-ORTOPEDISTA EN JUNTA MEDICA SE DEFINE QUE NO MAERITA MANEJO QUIRURGICO POR EL SERVICIO DE ORTOPEdia , Y AMERITA REHABILITACION FISICA. SE SOLICITA VALORACION POR FISIATRIA Y MEDICINA DE EL DOLOR. ALTA POR ORTOEPDIA Y TRAUMATOLOGIA.

ESTA HISTORIA AUN NO PRESENTA NOTAS DE OBSERVACION

ESTA HISTORIA AUN NO PRESENTA REGISTRO DIARIO DE ENFERMERIA

ESTA HISTORIA AUN NO PRESENTA INSUMOS

[Handwritten signature]
24/8/2021

PROFESIONAL: FRANCISCO JAVIER PEREZ GUERRA
CC - 17975939 - T.P 17975939
ESPECIALIDAD - TRAUMATOLOGO-ORTOPEDISTA
Imprimió: VIVIANA LEIVA GONZALEZ - viviana.leivag

Fecha Impresión: 2023/4/4 - 07:56:55



Centro Médico Quirúrgico Los Andes - CMQ - Sala C
Tel: 8334000 Ext 311 - Cel: 3218658636

Régulo Andrés Vidal Barragan

Médico Especialista en Fisiatría y Medicina Electrodiagnóstica
Universidad del Cauca - Universidad del Valle - Universidad de Antioquia
Manejo de dolor - Dolores Musculosqueléticos - Osteodensitometría
Manejo de Osteoporosis - Trastornos de Columna Lumbar

Fecha apertura	26/10/2023	Paciente	MANUEL JESUS MORLAES PAJA	HC	4770370
Identificación	CC 4770370	Edad	72 AÑO(S)	Sexo	M
Fecha Y lugar nac.	21/05/1951 - SILVIA -CAUCA	Estado civil	DIVORCIADO	Ocupación	DESEMPLEADO
Dirección	CALLE 7 2-196 (POPAYAN -CAUCA)	Teléfono	3206216844	Zona	U
Eps	OTRO	Regimen	CONTRIBUTIVO	Tipo afiliado	OTRO
Responsable	ALEJANDRA ARANDA	Parentesco	OTRO - NO FAMILIAR		
Dirección	CLINICA SANTA GRACIA	Teléfono	3182039276		

HISTORIA CLINICA

CONTROL	FECHA Y HORA DE ATENCION : 2023-10-26 , 14:00				
ACOMPANANTE : SIN ACOMPAÑANTE	PARENTESCO :	TELEFONO : -			
PROFESIONAL : REGULO ANDRES VIDAL BARRAGAN	REGISTRO : 0652094	CONSULTA POR : MEDICINA ESPECIALIZADA-FISIATRIA - MEDICINA ELECTRODIAGNOSTICA			

ANTECEDENTES

PATOLOGICOS : HABITOS : ALERGICOS : FARMACOLOGICOS : QUIRURGICOS : FAMILIARES : OTROS :

DIAGNOSTICOS

DX PRINCIPAL : S860 TRAUMATISMO DEL TENDON DE AQUILESTIPO DX : IMPRESION DIAGNOSTICA DX REL-1 : DX REL-2 : DX REL-3 :

ANALISIS Y CONDUCTA

PACIENTE CON ANTECEDENTE DE ACCIDENTE HACE 1 AÑO LARGO , COMENTA QUE EL PIE PRESENTO " ATASCO DEL PIE IZQDO " EL PACIENTE COMENTA QUE CONTINUO CON EL DOLOR AL EXCL LO POSITIVO , DOLOR SOBRE EL AREA MIOTENDINEA DEL TENDON DE AQUILES , DISMINUCION DE LA MOVILIDAD POR EL DOLOR QUE PRESENTA EL PACIENTE EN MENCION . DOLOR SOBRE EL AREA DEL TALON . INVERSION DEL TOBILLO ES MUY DOLOROSA . COMPRESION BIMALEOLAR ES DOLOROSA . SE PRESCRIBE . INDICACIONES GRALES . EL PACIENTE REQUIERE UNA ECOGRAFIA ACTUALIZADA DEL AREA DELL AQUILES, PARA VALROAR EVOUAICON DE REACCION INFLAMATORIA SOBRE EL AQUILES COMPROMETIDO . RX DEL CALCANEAL ACTUALIZADA , MELOXICAM POR 15 MG , DUODECADRON POR 2ML BLOQUEO DE LA UNION MIONEURAL DEL AREA PERITENDINEA DEL TENDON AQUILIANO EN 5 PUNTOS

ORDENES MEDICAS	CODIGO	NOMBRE	CANT	OBSERVACIONES
	873335	RADIOGRAFIA DE CALCANEAL AXIAL Y LATERAL	1	RX AP Y LATERAL DEL CALCANEAL IZQDO
	000010	ECOGRAFIA DEL TOBILLO	1	ECOGRAFIA DEL TENDON DE AQUILES IZQDO
	053105	BLOQUEO DE UNION MIONEURAL	5	BLOQUEO DE LA UNION MIONEURAL DEL AQUILES Y DE LA FASCIA PLANTAR

Regulo Andres Vidal Barragan
Médico Fisiatría Medicina Electrodiagnóstica
Registro Médico 0652094
Universidad Cauca Valle de Cauca

PROFESIONAL : REGULO ANDRES VIDAL BARRAGAN REGISTRO : 0652094



Centro Médico Quirúrgico Los Andes - CMQ - Sala C
Tel: 8334000 Ext 311 - Cel: 3218558636

Régulo Andrés Vidal Barragan

Médico Especialista en Fisiatría y Medicina Electrodiagnóstica
Universidad del Cauca - Universidad del Valle - Universidad de Antioquia
Manejo de dolor - Dolores Musculosqueléticos - Osteodensitometría
Manejo de Osteoporosis - Trastornos de Columna Lumbar

Fecha apertura	26/10/2023	Paciente	MANUEL JESUS MORLAES PAJA	HC	4770370
Identificación	CC 4770370	Edad	72 AÑO(S)	Sexo	M
Fecha Y lugar nac.	21/05/1951 - SILVIA -CAUCA	Estado civil	DIVORCIADO	Ocupación	DESEMPLEADO
Dirección	CALLE 7 2-196 (POPAYAN -CAUCA)	Teléfono	3206216844	Zona	U
Eps	OTRO	Regimen	CONTRIBUTIVO	Tipo afiliado	OTRO
Responsable	ALEJANDRA ARANDA	Parentesco	OTRO - NO FAMILIAR		
Dirección	CLINICA SANTA GRACIA	Teléfono	3182039276		

HISTORIA CLINICA

CONTROL

FECHA Y HORA DE ATENCION : 2023-10-26 , 14:00

ACOMPAÑANTE : SIN ACOMPAÑANTE	PARENTESCO :	TELEFONO : -
PROFESIONAL : REGULO ANDRES VIDAL BARRAGAN	REGISTRO : 0652094	CONSULTA POR : MEDICINA ESPECIALIZADA-FISIATRIA - MEDICINA ELECTRODIAGNOSTICA

ANTECEDENTES

PATOLOGICOS : HABITOS : ALERGICOS : FARMACOLOGICOS : QUIRURGICOS : FAMILIARES : OTROS :

DIAGNOSTICOS

DX PRINCIPAL : S860 TRAUMATISMO DEL TENDON DE AQUILESTIPO DX : IMPRESION DIAGNOSTICA DX REL-1 : DX REL-2 : DX REL-3 :

ANALISIS Y CONDUCTA

PACIENTE CON ANTECEDENTE DE ACCIDENTE HACE 1 AÑO LARGO , COMENTA QUE EL PIE PRESENTO " ATASCO DEL PIE IZQDO " EL PACIENTE COMENTA QUE CONTINUO CON EL DOLOR AL EXCL LO POSITIVO , DOLOR SOBRE EL AREA MIOTENDINEA DEL TENDON DE AQUILES , DISMINUCION DE LA MOVILIDAD POR EL DOLOR QUE PRESENTA EL PACIENTE EN MENCION . DOLOR SOBRE EL AREA DEL TALON . INVERSION DEL TOBILLO ES MUY DOLOROSA . COMPRESION BIMALEOLAR ES DOLOROSA . SE PRESCRIBE . INDICACIONES GRALES . EL PACIENTE REQUIERE UNA ECOGRAFIA ACTUALIZADA DEL AREA DELL AQUILES, PARA VALROAR EVOLUACION DE REACCION INFLAMATORIA SOBRE EL AQUILES COMPROMETIDO . RX DEL CALCANEAL ACTUALIZADA , MELOXICAM POR 15 MG , DUODECADRON POR 2ML BLOQUEO DE LA UNION MIONEURAL DEL AREA PERITENDINEA DEL TENDON AQUILIANO EN 5 PUNTOS

ORDENES MEDICAS	CODIGO	NOMBRE	CANT	OBSERVACIONES
	873335	RADIOGRAFIA DE CALCANEAL AXIAL Y LATERAL	1	RX AP Y LATERAL DEL CALCANEAL IZQDO
	000010	ECOGRAFIA DEL TOBILLO	1	ECOGRAFIA DEL TENDON DE AQUILES IZQDO
	053105	BLOQUEO DE UNION MIONEURAL	5	BLOQUEO DE LA UNION MIONEURAL DEL AQUILES Y DE LA FASCIA PLANTAR

Regulo Andrés Vidal Barragan
Médico Fisiatrista Medicina Electrodiagnóstica
Registro Médico 0652094
Universidad Cauca Valle Antioquia

PROFESIONAL : REGULO ANDRES VIDAL BARRAGAN REGISTRO : 0652094



Centro Médico Quirúrgico Los Andes - CMQ - Sala C
Tel: 8334000 Ext 311 - Cel: 3218568636

Régulo Andrés Vidal Barragan

Médico Especialista en Fisiatria y Medicina Electrodiagnóstica
Universidad del Cauca - Universidad del Valle - Universidad de Antioquia
Manejo de dolor - Dolores Musculosqueléticos - Ortopedometría
Manejo de Osteoporosis - Trastornos de Columna Lumbar

Fecha apertura 26/10/2023
Identificación CC 4770370
Fecha Y lugar nac. 21/05/1951 - SILVIA - CAUCA
Dirección CALLE 7 2-186 (POPAYAN - CAUCA)
Eps OTRO
Responsable ALEJANDRA ARANDA
Dirección CLINICA SANTA GRACIA

Paciente MANUEL JESUS MORLAES PAJA HC 4770370
Edad 72 AÑO(S) Sexo M
Estado civil DIVORCIADO Ocupación DESEMPLEADO
Teléfono 3206216844 Zona U
Regimen CONTRIBUTIVO Tipo afiliado OTRO
Parentesco OTRO - NO FAMILIAR
Teléfono 3182039276

HISTORIA CLINICA

CONTROL

FECHA Y HORA DE ATENCION : 2023-10-26 , 14:00

ACOMPANANTE : SIN ACOMPAÑANTE

PARENTESCO :

TELEFONO :-

PROFESIONAL : REGULO ANDRES VIDAL BARRAGAN

REGISTRO : 0652094

CONSULTA POR : MEDICINA ESPECIALIZADA-FISIATRIA - MEDICINA ELECTRODIAGNOSTICA

ANTECEDENTES

PATOLOGICOS : HABITOS : ALERGICOS : FARMACOLOGICOS : QUIRURGICOS : FAMILIARES : OTROS :

DIAGNOSTICOS

DX PRINCIPAL : S860 TRAUMATISMO DEL TENDON DE AQUILESTIPO DX : IMPRESION DIAGNOSTICA DX REL-1 : DX REL-2 : DX REL-3 :

ANALISIS Y CONDUCTA

PACIENTE CON ANTECEDENTE DE ACCIDENTE HACE 1 AÑO LARGO , COMENTA QUE EL PIE PRESENTO " ATASCO DEL PIE IZQDO " EL PACIENTE COMENTA QUE CONTINUO CON EL DOLOR AL EXCL LO POSITIVO , DOLOR SOBRE EL AREA MIOTENDINEA DEL TENDON DE AQUILES , DISMINUCION DE LA MOVILIDAD POR EL DOLOR QUE PRESENTA EL PACIENTE EN MENCION , DOLOR SOBRE EL AREA DEL TALON , INVERSION DEL TOBILLO ES MUY DOLOROSA , COMPRESION BIMALEOLAR ES DOLOROSA , SE PRESCRIBE , INDICACIONES GRALES , EL PACIENTE REQUIERE UNA ECOGRAFIA ACTUALIZADA DEL AREA DELL AQUILES , PARA VALROAR EVOUACION DE REACCION INFLAMATORIA SOBRE EL AQUILES COMPROMETIDO , RX DEL CALCANEAL ACTUALIZADA , MELOXICAM POR 15 MG , DUODECADRON POR 2ML BLOQUEO DE LA UNION MIONEURAL DEL AREA PERITENDINEA DEL TENDON AQUILIANO EN 5 PUNTOS

ORDENES MEDICAS

CODIGO	NOMBRE	CANT	OBSERVACIONES
873335	RADIOGRAFIA DE CALCANEAL AXIAL Y LATERAL	1	RX AP Y LATERAL DEL CALCANEAL IZQDO
000010	ECOGRAFIA DEL TOBILLO	1	ECORAFIA DEL TENDON DE AQUILES IZQDO
053105	BLOQUEO DE UNION MIONEURAL	5	BLOQUEO DE LA UNION MIONEURAL DEL AQUILES Y DE LA FASCIA PLANTAR

Regulo Andrés Vidal Barragan
Médico Fisiatra - Medicina Electrodiagnóstica
Registro Médico 0652094
Universidad Cauca Valle del Cauca

PROFESIONAL : REGULO ANDRES VIDAL BARRAGAN REGISTRO : 0652094



Centro Médico Quirúrgico Los Andes - CMQ - Sala C
Tel: 8334000 Ext 311 - Cel: 3218558636

Régulo Andrés Vidal Barragan

Médico Especialista en Fisiatría y Medicina Electrodiagnóstica
Universidad del Cauca - Universidad del Valle - Universidad de Antioquia
Manejo de dolor - Dolores Muscoesqueléticos - Osteodensitometría
Manejo de Osteoporosis - Trastornos de Columna Lumbar

Fecha apertura	26/10/2023	Paciente	MANUEL JESUS MORLAES PAJA	HC	4770370
Identificación	CC 4770370	Edad	72 AÑO(S)	Sexo	M
Fecha Y lugar nac.	21/05/1951 - SILVIA -CAUCA	Estado civil	DIVORCIADO	Ocupación	DESEMPLEADO
Dirección	CALLE 7 2-196 (POPAYAN -CAUCA)	Teléfono	3206216844	Zona	U
Eps	OTRO	Regimen	CONTRIBUTIVO	Tipo afiliado	OTRO
Responsable	ALEJANDRA ARANDA	Parentesco	OTRO - NO FAMILIAR		
Dirección	CLINICA SANTA GRACIA	Teléfono	3182039276		

HISTORIA CLINICA

CONTROL

FECHA Y HORA DE ATENCION : 2023-10-26 , 14:00

ACOMPAÑANTE : SIN ACOMPAÑANTE	PARENTESCO :	TELEFONO : -
PROFESIONAL : REGULO ANDRES VIDAL BARRAGAN	REGISTRO : 0652094	CONSULTA POR : MEDICINA ESPECIALIZADA-FISIATRIA - MEDICINA ELECTRODIAGNOSTICA

ANTECEDENTES

PATOLOGICOS : HABITOS : ALERGICOS : FARMACOLOGICOS : QUIRURGICOS : FAMILIARES : OTROS :

DIAGNOSTICOS

DX PRINCIPAL : S860 TRAUMATISMO DEL TENDON DE AQUILESTIPO DX : IMPRESION DIAGNOSTICA DX REL-1 : DX REL-2 : DX REL-3 :

ANALISIS Y CONDUCTA

PACIENTE CON ANTECEDENTE DE ACCIDENTE HACE 1 AÑO LARGO , COMENTA QUE EL PIE PRESENTO " ATASCO DEL PIE IZQDO " EL PACIENTE COMENTA QUE CONTINUO CON EL DOLOR AL EXCL LO POSITIVO , DOLOR SOBRE EL AREA MIOTENDINEA DEL TENDON DE AQUILES , DISMINUCION DE LA MOVILIDAD POR EL DOLOR QUE PRESENTA EL PACIENTE EN MENCION . DOLOR SOBRE EL AREA DEL TALON , INVERSION DEL TOBILLO ES MUY DOLOROSA . COMPRESION BIMALEAR ES DOLOROSA . SE PRESCRIBE . INDICACIONES GRALES . EL PACIENTE REQUIERE UNA ECOGRAFIA ACTUALIZADA DEL AREA DELL AQUILES , PARA VALROAR EVOLUAICON DE REACCION INFLAMATORIA SOBRE EL AQUILES COMPROMETIDO . RX DEL CALCANEAL ACTUALIZADA , MELOXICAN POR 15 MG , DUODECADRON POR 2ML BLOQUEO DE LA UNION MIONEURAL DEL AREA PERITENDINEA DEL TENDON AQUILIANO EN 5 PUNTOS

ORDENES MEDICAS	CODIGO	NOMBRE	CANT	OBSERVACIONES
	873335	RADIOGRAFIA DE CALCANEAL AXIAL Y LATERAL	1	RX AP Y LATERAL DEL CALCANEAL IZQDO
	000010	ECOGRAFIA DEL TOBILLO	1	ECORAFIA DEL TENDON DE AQUILES IZQDO
	053105	BLOQUEO DE UNION MIONEURAL	5	BLOQUEO DE LA UNION MIONEURAL DEL AQUILES Y DE LA FASCIA PLANTAR

Régulo Andrés Vidal Barragan
Médico Fisiatrista Medicina Electrodiagnóstica
Registro Médico 0652094
Universidad Cauca Valle Antioquia

PROFESIONAL : REGULO ANDRES VIDAL BARRAGAN REGISTRO : 0652094



DUMIAN MEDICAL S A S

NIT: 805027743-1

Fecha : 24/11/2023 07:26:25

Atendio : 14123 - WENDY KATERINE RAMIREZ PARRA

Identifi: CC 4770370

Paciente: MANUEL JESUS MORALES PAJA

Edad : 72 Años Sexo : M

HC : CC4770370

Cliente : COMPAÑIA MUNDIAL DE SEGUROS S.A.

Plan : SOAT- COMPAÑIA MUNDIAL DE SEGUROS 2023(C.STA GRACIA)

Tipo Afiliado: Tomador/Amparado SOAT

Profesional: WENDY KATERINE RAMIREZ PARRA

Especialidad: MEDICO GENERAL

SOLICITUD DE SERVICIOS

DIAGNOSTICO(S):

S860 - TRAUMATISMO DEL TENDON DE AQUILES

COMITE :

25895473 - 890301 - (1)CONSULTA DE CONTROL O DE SEGUIMIENTO POR MEDICINA GENERAL

Tipo de Orden: Procedimientos No Quirurgicos

GRUPO TARIFARIO: 16 - CONSULTA, MONITORIZACION Y PROCEDIMIENTOS DIAGNOSTICOS

SUBGRUPO TARIFARIO: B5 - ENTREVISTA, CONSULTA Y EVALUACION [VALORACIÓN]

25895495 - 931001 - (1)TERAPIA FISICA INTEGRAL

Tipo de Orden: Procedimientos No Quirurgicos

GRUPO TARIFARIO: 20 - DESEMPEÑO FUNCIONAL Y REHABILITACION

SUBGRUPO TARIFARIO: E8 - TERAPIA RESPIRATORIA

Observaciones: #5

Observación: #5

Wendy Ramirez P
1234093528

11/Dic 2023

H. 8:40

FABIAN

WENDY KATERINE RAMIREZ PARRA

CC: 1234093528 - T.P.: 1234093528 - MEDICO GENERAL

Fecha Impresión: 24/11/2023 07:36:52

REVISADO 24 NOV 2023

CERTIFICO QUE POR LOS HALLAZGOS CLINICOS DE
ESTA ATENCION SE DEDUCE QUE LA CAUSA DE LOS
DAÑOS SUFRIDOS POR LA PERSONA FUE UN
ACCIDENTE DE TRANSITO

Alena Pito
\$ 28'905.716
ev. 162701
C. Mundial.

HISTORIA CLINICA

PACIENTE: MANUEL JESUS MORALES PAJA		IDENTIFICACION: CC 4770370		HC: 4770370 - CC
TIPO AFILIADO: Tomador/Amparado SOAT	EDAD: 72 Años	SEXO: M	ORIENTACIÓN SEXUAL NO LO DECLARA	IDENTIDAD DE GENERO No lo declara
FECHA DE NACIMIENTO: 21/5/1951	CAUCA-POPAYAN	TELEFONO: 3206216844		CELULAR: 3206216844
RESIDENCIA: CL 7 CR 2 16 BRB CENTRO SILVIA	OCUPACION: OFICIOS VARIOS	MANO DOMINANTE: DERECHA		NIVEL EDUCATIVO: SECUNDARIA
EMAIL: particulares@gmail.com	PERTENENCIA ETNICA: MESTIZA	DISCAPACIDAD:		VICTIMA CONFLICTO ARMADO:
NOMBRE RESPONSABLE PACIENTE: SIN ACOMPAÑANTE	PARENTESCO: Otro	TELEFONO: 3206216844		
NOMBRE ACOMPAÑANTE: SIN ACOMPAÑANTE	PARENTESCO: Otro	TELEFONO: 3206216844		
FECHA INGRESO: 8/2/2024 - 08:58:31		FECHA EGRESO: 8/2/2024 - 11:13:28		CAMA:
DEPARTAMENTO: 160110 - CONSULTA EXTERNA - CLINICA SANTAGRACIA		SERVICIO: AMBULATORIO		
EPS RESPONSABLE:	PLAN: SOAT- COMPAÑIA MUNDIAL DE SEGUROS 2024(C.STA GRACIA)			
ESTADO CIVIL: Divorciado(a)	Estrato:	RH:	72c76e335e6f36ef5f4023d875b32683	

Imprimi: ANGIE LILIANA ALBAN GAVIRIA - aalban9838

Fecha Impresin: 2024/2/8 - 11:15:33

FECHA	MOTIVOS DE CONSULTA Y ENFERMEDAD ACTUAL
2024-02-08	11:03 francisco.perezg - FRANCISCO JAVIER PEREZ GUERRA
	MOTIVO DE CONSULTA : CONTROL
	ENFERMEDAD ACTUAL : PACIENTE CON CUADRO DE TRAUMA EN TOBILLO IZQUIERDO. QUE SE LE HIZO MANEJO CON INFILTRACION SIN MEJORA DE DOLOR PESE A MULTIPLES MANEJOS

ORIGEN DE LA ATENCION

Accidente de transito

EXAMEN FISICO

PROFESIONAL: FRANCISCO JAVIER PEREZ GUERRA

FECHA: 2024-02-08

SISTEMA

ESTADO

OBSERVACIONES

Extremidades (20)

ANDAL

EDEMA TOBILLO IZQUIERDO

FINALIDAD DE LA ATENCION

No aplica

CONSOLIDADO ORDENES MEDICAS DE APOYOS DIAGNOSTICOS 1.1

TIPO	CARGO	DESCRIPCION	FECHA/HORA EVOLUCION
IMAGENOLOGIA RADIOLOGICA	883522	RESONANCIA MAGNETICA DE ARTICULACIONES DE MIEMBRO INFERIOR	2024/2/8 - 11:06:42
	Observacion:	TOBILLO IZQUIERDO	
	Orden Profesional	FRANCISCO JAVIER PEREZ GUERRA	
	Diagnosticos Presuntivos		

SOLICITUD AMBULATORIA

PROFESIONAL: FRANCISCO JAVIER PEREZ GUERRA CC - 17975939 T.P 17975939

CONSULTA EXTERNA	890380	CONSULTA DE CONTROL O DE SEGUIMIENTO POR ESPECIALISTA EN ORTOPEDIA Y TRAUMATOLOGIA	2024/2/8 - 11:06:58
	Observacion:	CONTROLE EN 1 MES	
	Orden Profesional	FRANCISCO JAVIER PEREZ GUERRA	
	Diagnosticos Presuntivos		

SOLICITUD AMBULATORIA

PROFESIONAL: FRANCISCO JAVIER PEREZ GUERRA CC - 17975939 T.P 17975939

CONSULTA EXTERNA	890211	CONSULTA DE PRIMERA VEZ POR FISIOTERAPIA	2024/2/8 - 11:07:15
------------------	--------	--	---------------------

Observación:	20 SESIONES DE TERAPIA FISICA TOBILLO IZQUIERDO
Orden Profesional	FRANCISCO JAVIER PEREZ GUERRA
Diagnosticos Presuntivos	

SOLICITUD AMBULATORIA

PROFESIONAL: FRANCISCO JAVIER PEREZ GUERRA CC - 17975939 T.P 17975939

INTERPRETACION MEDICA					
EVOLUCION	FECHA DE INTERPRETACION	PROFESIONAL	CODIGO CUPS	DESCRIPCION DEL CODIGO CUPS	OBSERVACION DEL MEDICO

DIAGNOSTICOS DE INGRESO ASIGNADOS			
CODIGO	DIAGNOSTICO DE INGRESO	ESTADO	OBSERVACION
M766	TENDINITIS AQUILIANA		

DIAGNOSTICOS DE EGRESO ASIGNADOS		
CODIGO	DIAGNOSTICO DE EGRESO	SERVICIO
M766	TENDINITIS AQUILIANA	AMBULATORIO

RECOMENDACIONES POR DIAGNOSTICOS DE EGRESO		
CODIGO	DIAGNOSTICO	RECOMENDACIONES
M766	TENDINITIS AQUILIANA	*

RESUMEN DEL PLAN TERAPEUTICO	
FECHA	RESUMEN DEL PLAN TERAPEUTICO
2024-02-08	11:04 francisco.perezg - FRANCISCO JAVIER PEREZ GUERRA ESPECIALIDAD: TRAUMATOLOGO-ORTOPEDISTA SS RMN DE TOBILLO IZQUIERDO CONTROL CON RESULTADOS MANEJO MEDICO EN CASO DE DOLOR

MEDICAMENTOS AMBULATORIOS FORMULADOS						
No FORMULA	MEDICAMENTO	VIA ADMON	DOSIS	CANTIDAD	DIAS TTO	OBSERVACION
1269048	1. ETORICOXIB 120MG TABLETA	ORAL	1 TABLETA (S) cada 24 Hora(s)	10 TA	10	

ESTA HISTORIA AUN NO PRESENTA NOTAS DE OBSERVACION

Certifico en este documento que por los hallazgos clinicos se deduce que la causa de los daños sufridos por la persona fue un accidente de transito

ESTA HISTORIA AUN NO PRESENTA REGISTRO DIARIO DE ENFERMERIA

ESTA HISTORIA AUN NO PRESENTA INSUMOS


PROFESIONAL: FRANCISCO JAVIER PEREZ GUERRA
CC - 17975939 - T.P 17975939
ESPECIALIDAD - TRAUMATOLOGO-ORTOPEDISTA
Imprimió: ANGIE LILIANA ALBAN GAVIRIA - aalban9838

Fecha Impresión: 2024/2/8 - 11:15:34

DUMIAN MEDICAL S.A.S
NIT 805027743-1

FORMULA MEDICA

Ciudad : POPAYAN Punto de Atención :

Fecha Solicitud : 8/02/2024

Documento : CC : 4770370

No. Evolucion : 63092956



Valido a partir: 2024-02-08 / 2024-02-12

No. Formula: POP 0000 1269048 -01

Diagnostico : M766-TENDINITIS AQUILIANA

Apellidos y Nombres : MANUEL JESUS MORALES PAJA

Edad : Años Sexo : M Tipo Afiliado : Tomador/Amparado de la Aflingencia : ACCIDENTE DE TRANSITO

Plan : SOAT- COMPAÑIA MUNDIAL DE SEGUROS 2024(C.STA GRACIA) Cliente : COMPAÑIA MUNDIAL DE SEGUROS S.A.

MEDICAMENTO(S) FORMULADO(S)

MEDICAMENTO(S) NO POS JUSTIFICADO(S)						OBSERVACIONES
MEDICAMENTO	VIA ADMON	DOSIS	CANT	DIAS TTO		
1.ETORICOXIB 120MG	ORAL	1 TABLETA (S) cada 24 Hora(s)	10 TA	10		

Numero de formula para registrar un domicilio o un agendamiento de cita 1269048


FRANCISCO GOMEZ DE LA GUERRA
CC: 172459301, P: 47975939
MEDICO (A) ESPECIALISTA
Pagina 1

MANUEL JESUS MORALES PAJA
CC-4770370 Tel : 3206216844
VIGENTE POR 72 HORAS

AUXILIAR QUE DISPENSA
Usuario que imprime: ANGIE LILIANA ALBAN GAVIRIA
Fecha y Hora De Impresi7n: 2024-02-08 11:15:09

**DUMIAN MEDICAL S A S**

NIT: 805027743-1

Fecha: 08/02/2024 11:01:49

Atendio: 13752 - ANGIE LILIANA ALBAN GAVIRIA

Identifi: CC 4770370

Paciente: MANUEL JESUS MORALES PAJA

Edad: 72 Años Sexo: M

HC: CC4770370

Cliente: COMPAÑIA MUNDIAL DE SEGUROS S.A.

Plan: SOAT- COMPAÑIA MUNDIAL DE SEGUROS 2024(C.STA GRACIA)

Tipo Afiliado: Tomador/Amparado SOAT

Profesional: FRANCISCO JAVIER PEREZ GUERRA

Especialidad: TRAUMATOLOGO-ORTOPEDISTA

SOLICITUD DE SERVICIOS**DIAGNOSTICO(S):**

M766 - TENDINITIS AQUILIANA

COMITE:

26265009 - 890380 - (1) CONSULTA DE CONTROL O DE SEGUIMIENTO POR ESPECIALISTA EN ORTOPEDIA Y TRAUMATOLOGIA

Tipo de Orden: Apoyos Diagnosticos

GRUPO TARIFARIO: 16 - CONSULTA, MONITORIZACION Y PROCEDIMIENTOS DIAGNOSTICOS

SUBGRUPO TARIFARIO: B5 - ENTREVISTA, CONSULTA Y EVALUACION [VALORACIÓN]

Observación: CONTROLE EN 1 MES

26265010 - 890211 - (1) CONSULTA DE PRIMERA VEZ POR FISIOTERAPIA

Tipo de Orden: Apoyos Diagnosticos

GRUPO TARIFARIO: 16 - CONSULTA, MONITORIZACION Y PROCEDIMIENTOS DIAGNOSTICOS

SUBGRUPO TARIFARIO: B5 - ENTREVISTA, CONSULTA Y EVALUACION [VALORACIÓN]

Observación: 20 SESIONES DE TERAPIA FISICA TOBILLO IZQUIERDO

26265007 - 883522 - (1) RESONANCIA MAGNETICA DE ARTICULACIONES DE MIEMBRO INFERIOR

Tipo de Orden: Apoyos Diagnosticos

GRUPO TARIFARIO: 15 - IMAGENOLOGIA

SUBGRUPO TARIFARIO: B3 - RESONANCIA NUCLEAR MAGNETICA

Observación: TOBILLO IZQUIERDO

FRANCISCO JAVIER PEREZ GUERRA

CC: 17975939 - T.P.: 17975939 - TRAUMATOLOGO-ORTOPEDISTA

Fecha Impresión: 08/02/2024 11:15:24

Tipo Id	Historia/Id	Nombre	Direccion	Telefono	Sexo
CC	4770370	MANUEL JESUS MORALES PAJA	BARRIO CENTRO	3206216844	M
Fec. Nac.	Edad	Eps	Regimen	Afiliado	Categoria
1951-05-21	72 AÑOS	SOAT - COMPAÑIA MUNDIAL DE SEGUROS	OTRO	OTRO	N

Historia Clinica

Profesional: ERYC MUÑOZ MENESES

Fecha: 2024-02-14 Hora: 16:20

Registro: 19-7868

Cups: [39143] CONSULTA AMBULATORIA DE MEDICINA ESPECIALIZADA

Finalidad de consulta : NO APLICA Causa externa: ENFERMEDAD GENERAL

MOTIVO DE CONSULTA
PRIMERA VEZ**ENFERMEDAD ACTUAL**

ACCIDENTE DE TRANSITO AGOSTO 2022
REFIERE TRAUMA EN TOBILLO IZQUIERDO.
PERSIETE CON DOLOR EN CUELLO DE PIE CON EDEMA PERSISTENTE , ASINTOMATICO PREVIO AL ACCIDENTE
LIMITACION PARA LA MARCHA LA BIPEDESTACION PROLONGADA Y PARA ACTIVIDADES COTIDIANAS BASICAS, CON SENSACION DE INESTABILIDAD DEL TOBILLO

REVISION POR SISTEMAS

GENERAL: REFIERE PERISTENCIA DE DOLOR EN TOBILLO

*Frec. cardiaca	*Frec. respiratoria	*Presión arterial (Sis / dias)	*Temperatura	*Peso (Kg)	*Talla (Cm)	IMC
68	18	110 / 70	36	62	155	25.81

EXAMEN FISICO

GENERAL: ADECUADAS CONDICIONES GENERALES

EXTREMIDADES: EDEMA GRADO II DE CUELLO DE PIE
DOLOR A LA PALPACION INFRAMALEOLAR BILATERAL
DOLOR Y ENGROSAMIENTO EN REGION POSTERIOR DEL TALON
BOSTEZO MEDIAL DOLOROSO EN TOBILLO
CAJON LATERAL POSITIVO COMPARATIVAMENTE CONTRALATERAL

ANALISIS Y RESUMEN: PACIENTE PRESNETA SINTOMAS Y SIGNOS DE INESTABILIDAD DE TOBILLO. QUE SON REFERIDOS POR EL PACIENTE POSTERIOR A EVENTO TRAUMATICO POR TANTO SE SOLICITA RMN SIMPLE DE TOBILLO IZQ, A DESCARTAR LESION DE COMPLEJO LIGAMENTARIO DELTOIDEO Y PERONEOS ASTRAGALINOS

DIAGNOSTICOS**DESCRIPCION**

[S932] RUPTURA DE LIGAMENTOS A NIVEL DEL TOBILLO Y DEL PIE

TIPO

IMPRESION DIAGNOSTICA

IMAGENES DIAGNOSTICOS**DESCRIPCION**

[883522] RESONANCIA MAGNETICA DE ARTICULACIONES DE MIEMBRO INFERIOR (ESPECIFICO)

CAN. NOTA

1 RMN SIMPLE DE TOBILLO IZQUIERDO

REMISIONES**DESCRIPCION**

[890380] CONSULTA DE CONTROL O DE SEGUIMIENTO POR ESPECIALISTA EN ORTOPEDIA Y TRAUMATOLOGIA

CAN. NOTA

1 EN 4 SEMANAS CON RMN

PLAN DE MANEJO: CONTROL EN 1 MES CON REPROTE DE RMN DE TOBILLO

EDUCACION: EVITAR SOBRECARGAS
MEDIOS FISICOS.

Eryc Muñoz M.
Dr. Eryc Muñoz Meneses
Ortopedia y Traumatología
R.M. 19 - 7868
16934843

Profesional: ERYC MUÑOZ MENESES MEDICINA ESPECIALIZADA

Registro: 19-7868 Fecha: 2024-02-14 Hora: 16:20



NIT: [901711579-1] SALUD INTEGRAL COLOMBIA IPS SAS
CARRERA 3 BIS 15 AN CS 309
Telefono(s): 3225029321 POPAYAN (CAUCA)

Tipo Id	Historia/Id	Nombre	Direccion	Telefono	Sexo
CC	4770370	MANUEL JESUS MORALES PAJA	BARRIO CENTRO	3206216844	M
Fec. Nac.	Edad	Eps	Regimen	Afiliado	Categoria
1951-05-21	72 AÑOS	SOAT - COMPAÑIA MUNDIAL DE SEGUROS	OTRO	OTRO	N

Profesional: ERYC MUÑOZ MENESES

Fecha: 2024-02-14 Hora: 16:20

Registro: 19-7868

DIAGNOSTICOS

DESCRIPCION

[S932] RUPTURA DE LIGAMENTOS A NIVEL DEL TOBILLO Y DEL PIE

TIPO

IMPRESION DIAGNOSTICA

IMAGENES DIAGNOSTICOS

DESCRIPCION

[883522] RESONANCIA MAGNETICA DE ARTICULACIONES DE MIEMBRO INFERIOR (ESPECIFICO)

CANT. NOTA

1 RMN SIMPLE DE TOBILLO IZQUIERDO

Eryc Muñoz M.
Dr. Eryc Muñoz Meneeses
Ortopedia y Traumatología
R.M. 19 - 7868
16934843

Profesional: ERYC MUÑOZ MENESES

Fecha: 2024-02-14 Hora: 16:20

Registro: 19-7868

22/2/24, 14:42

4770370_MANUEL_MORALES



NIT: [901711579-1] SALUD INTEGRAL COLOMBIA IPS SAS
CARRERA 3 BIS 15 AN CS 309
Telefono(s): 3225029321 POPAYAN (CAUCA)

Tipo Id	Historia/Id	Nombre	Direccion	Telefono	Sexo
CC	4770370	MANUEL JESUS MORALES PAJA	BARRIO CENTRO	3206216844	M
Fec. Nac.	Edad	Eps	Regimen	Afiliado	Categoria
1951-05-21	72 AÑOS	SOAT - COMPAÑIA MUNDIAL DE SEGUROS	OTRO	OTRO	N

Profesional: ERYC MUÑOZ MENESES

Fecha: 2024-02-14 Hora: 16:20

Registro: 19-7868

DIAGNOSTICOS

DESCRIPCION

[S932] RUPTURA DE LIGAMENTOS A NIVEL DEL TOBILLO Y DEL PIE

TIPO

IMPRESION DIAGNOSTICA

REMISIONES

DESCRIPCION

[890380] CONSULTA DE CONTROL O DE SEGUIMIENTO POR ESPECIALISTA EN ORTOPEDIA Y TRAUMATOLOGIA

CANT. NOTA

1 EN 4 SEMANAS CON RMN



Profesional: ERYC MUÑOZ MENESES

Fecha: 2024-02-14 Hora: 16:20

Registro: 19-7868

Consecutivo: 5167436

DATOS GENERALES

✓ Fecha de Adquisición: 2024-03-20 14:31:03 Fecha de Lectura: 20-03-2024 18:18:24
Paciente: MANUEL JESUS MORALES PAJA
Edad: 72 Sexo: Masculino
Documento: 4770370
Imágenes: 335
Ámbito: Ambulatorio
Dosis de Radiación (mGy):
Factura:
Entidad: VACIO

INFORMACION CLINICA

UID 1.2.840.113619.6.408.17211187286979111022043196144257303944
CUPS 8835211
RESONANCIA MAGNÉTICA DE MIEMBRO INFERIOR (TOBILLO) IZQUIERDO

INFORME RADIOLOGICO

Antecedentes: PACIENTE CON CUADRO DE TRAUMA EN TOBILLO IZQUIERDO. QUE SE LE HIZO MANEJO CON INFILTRACION SIN MEJORA DE DOLOR PESE A MULTIPLES MANEJOS. EDEMA TOBILLO IZQUIERDO

Técnica: Con magneto superconductor que opera a 1.5T se realizaron secuencias axiales, sagitales y coronales en el tobillo

Hallazgos:

HUESO: se aprecia formación osteofítica en el margen anterior del astrágalo y en el hueso navicular con pequeña geoda subcondral por leves cambios artrosicos. Proceso de Stieda como variante. Las demás estructuras óseas son de morfología e intensidad de señal normal, sin lesiones focales ni difusas que sugieran osteonecrosis, edema o fracturas.

ARTICULACION: los espacios y relaciones articulares se encuentran preservados, observando superficies regulares, homogéneas.

TENDONES: escaso liquido peritendinoso en la periferia de los tendones peroneos, tibial posterior y flexor largo del hallux y de los dedos por tenosinovitis. Los tendones tibial anterior y los restantes elementos musculo tendinosos extensores presentan características normales.

LIGAMENTOS: No se evidencian lesiones intrínsecas.

AQUILES: El tendón de Aquiles demuestra aumento del espesor con foco de hiperintensidad por desgarro intrasustancia con mínima distensión de la bursa pre-aquileana.

FASCIA PLANTAR: homogénea, de grosor e intensidad de señal normal.

SENO DEL TARSO: De señal normal, sin objetivarse rotura del ligamento interseo.

PARTES BLANDAS: escaso liquido articular. Edema de la Piel y celular subcutáneo de predominio externo.

Impresión:

1. Leves cambios artrósicos del astrágalo y el hueso navicular.
2. Mínima tenosinovitis de los tendones peroneos, tibial posterior, flexor largo del hallux y de los dedos.
3. Leve sinovitis del tobillo.
4. Tendinopatía Aquiliana con Lesión intrasustancia y mínima distensión de la bursa Pre- Aquiliana.
5. Edema de la piel y el tejido celular subcutáneo de predominio externo.

ADRIANA MARGARITA FRAGOZO PINTO
MD Radiologo
Registro Medico
49781753

Atentamente,



Consecutivo: 4919126

DATOS GENERALES

Fecha de Adquisición: 2023-11-23 12:46:01

Fecha de Lectura: 23-11-2023 14:30:29

Paciente: MANUEL JESUS MORALES PAJA

Edad: 72

Sexo: Masculino

Imágenes: 2

Documento: 4770370

Ámbito: Urgencias

Dosis de Radiación (mGy):

Factura:

Entidad: VACIO

INFORMACION CLINICA

UID 1.2.392.200036.9125.2.1085922949119153.6552333961.47166882

CUPS 873335

RADIOGRAFIA DE CALCANEQ AXIAL Y LATERAL

INFORME RADIOLOGICO

Antecedentes: TRAUMA

Técnica: Estudio realizado en equipo de radiología convencional digital, proyecciones Axial y lateral.

Hallazgos:

No se observan lesiones óseas de origen estructural o traumático.

Las corticales están integra y no hay alteraciones del patrón trabecular.

La densidad ósea es normal.

Las articulaciones se encuentran conservadas.

No hay signos de luxación.

Entesofito en la inserción del tendón de Aquiles y aumento de volumen de los tejidos blandos en topografía del tendón de Aquiles.

Calcificaciones de trayecto vascular.

Impresión:

Tendinopatía en la inserción del tendón de Aquiles.

Ateromatosis de trayecto vascular.

ALBA CLEMENCIA ROJAS

MD Radiologo

Registro Medico

1100950842

Atentamente,

