



JUNTA REGIONAL DE CALIFICACION DE
INVALIDEZ DEL VALLE DEL CAUCA

NIT. 805012111-1

Organismo del Sistema de la Seguridad Social, de creación legal, adscrita al Ministerio de Trabajo
con personería jurídica, de derecho privado, sin ánimo de lucro.

FORMULARIO DE SOLICITUD DE CALIFICACION		
Fecha de la Solicitud: 15/0ctubre/ 2024		
DATOS DE LA ENTIDAD REMITENTE		
Nombre de la Entidad Remitente: _____		
Dirección: _____		Ciudad: _____
Correo Electrónico: _____ (campo obligatorio)		
No.(s) de Celular (es): _____ (campo obligatorio)		Número de Folios: _____
Descripción de documentos anexos: _____		
DATOS PERSONALES DE LA PERSONA REMITIDA		
Apellidos: Arenas Ramirez		Nombres: Ana Carolina
Tipo de Documento de Identidad: Cedula		Número: 38.681.125
Expedido en: Santiago de Cali		
Fecha de Nacimiento: 11 agosto 1983		Edad: 41 años
		Género: F
Dirección: (obligatorio) Cra 29 # 32-23		Ciudad o Municipio de RESIDENCIA DE LA PERSONA OBJETO DEL DICTAMEN: (campo-obligatorio) Cali
Teléfono: 602 552 6907		Celular: (campo-obligatorio) 302 748 9803
Correo electrónico: (campo obligatorio) beimer.busabogados@gmail.com		
Estado Civil: Casado(a) () Soltero (a) () Unión Libre (X) Viudo (a) () Separado (a) ()		
Escolaridad: Primaria () Secundaria (X) Universidad () Analfabeta () Otro ()		
DATOS LABORALES DE LA PERSONA REMITIDA (ACTUAL)		
Nombre de la Empresa: _____		
Dirección: _____		Ciudad: Cali
Teléfono: _____		
Correo electrónico: _____		
Cargo Actual: Oficios varios		
Actividad económica del empleador: _____		
MOTIVO DE REMISION		
1	X	CALIFICACION DEL GRADO DE PÉRDIDA DE LA CAPACIDAD LABORAL
2		CALIFICACION DE LA FECHA DE ESTRUCTURACIÓN DE LA INVALIDEZ
3		CALIFICACION DEL ORIGEN
4		REVISION DE LA CALIFICACION (APORTAR DICTAMEN PREVIO/ CALIFICACIÓN ANTERIOR)
5		OTRO - ESPECIFIQUE: _____
VINCULACIONES		
Entidad de seguridad o previsión social a que está afiliado actualmente: ()		Cotizante (X) Beneficiario
EPS: EMISSANAR S.A.S		
ARL: POVENIR SOPAMERICANA S.A		
FONDO DE PENSIONES: POVENIR S.A		
ASEGURADORA SEGURO PREVISIONAL: _____		
DESVINCULADO LABORALMENTE DESDE: _____		
CONSTANCIA		
Dejo constancia de que no he presentado solicitud de calificación ante ninguna otra Junta por el mismo motivo o causa.		
RESPONSABLE DE LA REMISION		
Nombre y apellidos: _____		
Documento de Identidad: _____		
Cargo: _____		
Correo Electrónico: _____		
No. Celular y/o teléfono de contacto: _____		

Julieta Barco Llanos

Representante Legal – Directora Administrativa y Financiera

Carrera 37 No 6-28 Barrio Eucarístico, Santiago de Cali PBX: 5531020

Cuenta Ahorros: 017300102021 Banco Davivienda

Página web: www.juntavalle.com – Correo: expedientes@juntavalle.com



Santiago de Cali Valle, 07 de junio de 2023
Oficio No. 20380-01-01-39-165202180258

Señores
**JUNTA REGIONAL DE CALIFICACIÓN DE
INVALIDEZ VALLE DEL CAUCA**
CALLE 5 E No. 42 A - 05
Cali Valle

ASUNTO : Solicitud Valoración Pérdida de la Capacidad Laboral
SPOA : 760016099165202180258
DELITO : Lesiones Culposas en Accidente de Tránsito

Cordial saludo:

De manera atenta solicito a ustedes, designar a quien corresponda para valorar la pérdida de capacidad laboral de la señora ANA CAROLINA ARENAS RAMIREZ, identificado (a) con Cedula de Ciudadanía Nro 38681125, con 40 años, quien tiene la calidad de víctima dentro de la presente investigación la cual se adelanta por el delito de lesiones personales culposas en accidente de tránsito, a fin de establecer la pérdida de capacidad laboral, toda vez que la señora ANA CAROLINA ARENAS RAMIREZ, resultó lesionado en accidente de tránsito ocurrido el día 27 de Enero de 2021.

Es pertinente anotar, que la aquí víctima aportará copia íntegra de la historia clínica y los dictámenes de Medicina Legal que le fueron practicados en su momento.

Lo anterior se requiere para que obre dentro del radicado de la referencia.

Atentamente,

ANGELA MARIA GIRALDO VANEGAS
Asistente de Fiscal
Fiscalía 39 Local en Apoyo a Fiscalía 54 Local

REPÚBLICA DE COLOMBIA
IDENTIFICACIÓN PERSONAL
CEDULA DE CIUDADANÍA

NUMERO 38.681.125

ARENAS RAMIREZ

APELLIDOS

ANA CAROLINA

NOMBRES

Ana Arenas
FIRMA





INDICE DERECHO

FECHA DE NACIMIENTO **11-AGO-1983**

CALI
(VALLE)

LUGAR DE NACIMIENTO

1.72
ESTATURA

O+
G.S. RH

F
SEXO

06-MAY-2002 CALI
FECHA Y LUGAR DE EXPEDICIÓN


REGISTRADOR NACIONAL
JUAN CARLOS GALINDO YACHA



P-3100100-00997113-F-0038681125-20180417

0060823084A 1

9903962736



INSTITUTO NACIONAL DE MEDICINA LEGAL Y CIENCIAS FORENSES
UNIDAD BÁSICA CALI

DIRECCIÓN: CALLE 4B No. 36-01. CALI, VALLE DEL CAUCA
TELÉFONO: 57 6025540970-6025542447 Telefonía IP 6014069944 Ext 2237-2238-2259-2279

INFORME PERICIAL DE CLÍNICA FORENSE

Número único de informe: UBCALCA-DSVA-00843-2023

CIUDAD Y FECHA: CALI. 25 de enero de 2023
OFICIO PETITORIO: No. SIN DATO - 2023-01-23. Ref: Noticia criminal
760016099165202180258 -
AUTORIDAD SOLICITANTE: SECRETARIA DE MOVILIDAD CALI. UNIDAD CRIMINALISTICA
ALCALDIA
AUTORIDAD DESTINATARIA: SECRETARIA DE MOVILIDAD CALI. UNIDAD CRIMINALISTICA
ALCALDIA
cRA 3° n° 56 - 90
CALI, VALLE DEL CAUCA
NOMBRE EXAMINADO: ANA CAROLINA ARENAS RAMIREZ
IDENTIFICACIÓN: CC 38681125
EDAD REFERIDA: 39 años
ASUNTO: Lesiones / Evento de transporte

Metodología:

• La aplicación del método científico en el desarrollo de las valoraciones medicolegales, la documentación y el manejo técnico de los elementos de prueba recolectados y asociados, que deberán ser utilizados y analizados en el contexto específico de cada caso; como se establece en el Reglamento Técnico para el Abordaje Integral de Lesiones en Clínica Forense DG-M-RT-01-V01, Versión 01 de octubre de 2010.

Examinada hoy miércoles 25 de enero de 2023 a las 10:56 horas en Primer Reconocimiento Médico Legal. Previa explicación de los procedimientos a realizar en la valoración, la importancia de los mismos para el proceso judicial o administrativo, se diligencia el consentimiento informado, se toma firma y huella dactilar del índice derecho del examinado en el consentimiento informado, que se archiva en la carpeta física.

INFORMACIÓN ADICIONAL AL COMENZAR EL ABORDAJE FORENSE: Aporta OFICIO PETITORIO, historia clínica relacionada con los hechos y la historia clínica de la tención recibida durante el antecedente de accidente de tránsito en el 2005, que se devuelven en su totalidad y no se deja copia en la institución.

Historia clínica del Hospital Universitario del Valle No.1863937 del 27 de abril de 2006 anota en sus partes pertinentes: "Medicina física y rehabilitación: DX: 1. Fractura de fémur derecho (nov 25/05), 2. Fractura de húmero izquierdo húmero (nov 25/05), 3.POP reducción cerrada + clavo bloqueado fémur der (dic 2/05), 4. POP reducción abierta + OTS de húmero izquierdo (dic 2/05), 5.Desacondicionamiento físico. O: miembro inferior derecho: arcos de movilidad cadera, rodilla y tobillo conservados, fuerza muscular rodilla 4+/5, resto de grupos musculares conservados, sensibilidad conservada. Diámetro muslo derecho 35.6 cm, diámetro muslo izquierdo 37.2 cm. Longitud miembro inferior derecho 88.5 cm. Longitud miembro inferior izquierdo 89.5 cm."

RELATO DE LOS HECHOS:

La examinada refiere que "tuve un accidente tránsito el día 27 de enero 2021 como a las 5:15 - 05:20 de la tarde, yo iba parrillera de una moto y chocamos con una camioneta particular,

ANA INES RICAURTE VILLOTA
PROFESIONAL ESPECIALIZADO FORENSE

INFORME PERICIAL DE CLÍNICA FORENSE
Número único de informe: UBCALCA-DSVA-00843-2023



íbamos yo estaba mirando para otro lado, cuando de pronto sentí el golpe y no recuerdo que más pasó, en ese momento perdí el conocimiento por un momento, cuando me desperté no me podía parar, no sentía fuerza en el cuerpo y tenía mucho dolor por todos lados. De allí nos llevaron a la Clínica Cristo Rey. ".

ATENCIÓN EN SALUD: Fue atendido en Clínica Cristo Rey. Aporta copia de historia clínica número 38681125, que refiere en sus partes pertinentes lo siguiente:

FECHA: 27/01/2021. 17:52. **MEDICINA GENERAL. PLAN:** URGENCIAS. **MOTIVO DE CONSULTA:** ME ACCIDENTE. **ENFERMEDAD ACTUAL:** PACIENTE QUES TRAIIDO POR PERSONAL DE APH POR PRESENTAR ACT CON POSTERIOR - TRUAMA EN REJA COSTAL IZQ. - TRAUMA EN MUSLO DER. - TRUAMA EN CADERA BILATERAL. - TRUAMA EN TOBILLO DER. - TRUAMA EN RODILLA DER. - TRUAMA EN PIE DER. - TRUAMA EN CODO IZQ. . // NIEGA TCE, RECUERDA LOS HECHOS. NIEGA TRAUMA ABDOMINAL. NIEGA OTROS TRAUMAS. QX REDUCCON ABIERTA CON MATERIAL EN FEMUR DER. ADEMAS EN HUMERO ZQ TAMBIEN CON MATERIAL DE OTS - CESAREAS 2. **IDX:** ACCIDENTE DE TRANSITO: TRUAMA EN REJA COSTAL IZQ., TRAUMA EN MUSLO DER, TRUAMA EN CADERA BILATERAL, TRUAMA EN TOBILLO DER., TRUAMA EN RODILLA DER., TRUAMA EN PIE DER., TRUAMA EN CODO IZQ. PACIENTE CON IDX DESCRITA EN EL MOMENTO SIN COMPROMISO NERVOLOGICO NI ABDOMINAL, SVS DENTRO LA NORMALIDAD, AHORA CON EXTS CALIDAS. BUENA EPRFUSION DSITAL. BUENOS PULSOS PERIFERICOS. NO DIAFORESIS. HEAIMODINCAMICANTE ESTABLE, PRESNEOT TRUAMA EN REJA COSTAL IZQ. AHRA CON DOLRO SIN EMABRGO NORMOSATURADA TOLERANDO O2 AMBIENTE. PACIENTE PRESENTO TRAUMA A NIVEL DE EN MUSLO DER. - EN CADERA BILATERAL - EN TOBILLO DER. - EN RODILLA DER. - EN PIE DER. - EN CODO IZQ Y .PRESENTA SIGNOS CLINICOS QUE SUGIEREN COMPROMISO OSEO. POR LO QUE SE HACCE NECESARIO TOMA DE RX DE ESTAS. SE INDICA ANALGESIA IV. VIGILANCIA POR ATECEDENTE DE REDUCCION ABIERTA CON MATERIAL EN FEMUR DER. SE DEJA CON MONITORIAICION CONTINAU NO INVASIVA SE INDICA MONITORIZACION CONTIANUR.

21:46. **MEDICINA GENERAL. PLAN:** **nota medica**. PACIENTE QUIEN PRESENTA INESTABILIDAD HEMODINAMICA, CON TENSION ARTERIAL DE 88/40, FC 144, PALIDEZ CUTANEA, POR LO QUE SE INDICA TRASLADO A UCI, ADEMAS SE INICIA HEMODERIVADOS Y SE REALIZA LLAMADO AL SERVICIO DE ORTOPEDIA PARA INDICAR ESTADO DE LA PACIENTE, EN PROCESO DE SER LLEVADA A MANEJO QUIRURGICO URGENTE.

23:20. **MEDICINA INTERNA. PLAN:** INGRESO UNIDAD DE CUIDADOS INTERMEDIOS **MOTIVO DE CONSULTA:** "ME ACCIDENTE". **ENFERMEDAD ACTUAL:** PACIENTE TRAIIDA POR PERSONAL DE APH POR PRESENTAR ACCIDENTE DE TRANSITO CON POLITRAUMA ASOCIADO, TRASLADAN A SALA DE IMÁGENES, ENCONTRANDO TRAUMA PELVICO COMPLEJO. CON ESTOS REPORTES ES EVALUADA POR ORTOPEDIA CONSIDERANDO FRACTURA DE FEMUR DERECHO CON FRACTURA DE MATERIAL DE OSTEOSINTESIS QUE REQUIERE SABER CASA MEDICA PARA SU RETIRO Y NUEVA COLOCACION. ADEMAS RX SUGIERE TRAZO DE FRACTURA TOBILLO DERECHO, LA CUAL DIE LA PROYECCION-NO SE PUEDE IDENTIFICAR POR LO CUAL SOLICITAN PROYECCION AP Y TAC DE MIEMBRO INFERIOR, POR LE CION DE CADERA IZQUIERDA REQUIERE SER LLEVADO A CIRUGIA PARA REDUCCION CERRADA DE CADERA. DURANTE SU ESTANCIA EN URGENCIAS SE EVIDENCIA EN PACIENTE SE TORNA CON INESTABILIDAD HEMODINÁMICA TENDENCIA A LA HIPOTENSION Y PALIDEZ MUCOCUTÁNEA, SE SOLICITA TRASFUNDIR 2 UNIDADES DE GLOBULOS ROJOS,

ANA INES RICAURTE VILLOTA
PROFESIONAL ESPECIALIZADO FORENSE

INFORME PERICIAL DE CLÍNICA FORENSE
Número único de informe: UBCALCA-DSVA-00843-2023



MONITORIA EN LA UNIDAD POR RIESGO DE DETERIORO HEMODINÁMICO. EXAMEN FÍSICO: SIGNOS VITALES: FR: 18 RPM, TA: 100/56 MMHG TAM: 70 MMHG FC: 115 LPM. SAT 02 SR. FI02: 21%. MUCOSAS SEMISECAS PALIDAS, ESCLERAS ANICTÉRICAS. PULMONAR: DOLOR EN HEMITORAX IZQUIERDO SIN INESTABILIDAD MURMULLO VESICULAR. EXTREMIDADES: EDEMAS EN CADERA DERECHA CON DOLOR A LA MOVILIDAD, LLENADO CAPILAR 3 SEGUNDOS. SNC: ALERTA, ORIENTADO EN 3 ESFERAS, PUPILAS ISOCÓRICAS REACTIVAS DE 3 MM.

HEMOGRAMA 20:03 H.: NEUTRÓFILOS Abs 11.38, LINFOCITOS Abs 4.94, HEMATOCRITO 38, HEMOGLOBINA 13.0, RECUENTO DE LEUCOCITOS 17.60, RECUENTO TOTAL DE PLAQUETAS 237.000

HEMOGRAMA 21:57 H.: NEUTRÓFILOS Abs 21.07, LINFOCITOS Abs 1.77, HEMATOCRITO 25.4, HEMOGLOBINA 8.2, RECUENTO DE LEUCOCITOS 25.00, RECUENTO TOTAL DE PLAQUETAS 150.000.

IMÁGENES: 27.01.2021:

****RX CADERA DEL 27.01.2021:** HALLAZGOS: DENSIDAD ÓSEA DISMINUIDA, IRREGULARIDAD DE LAS RAMAS ILIO E ISQUIOPUBICAS BILATERALES QUE SUGIEREN FRACTURAS NO DESPLAZADAS. IRREGULARIDAD DEL TECHO ACETABULAR IZQUIERDO EN RELACIÓN A FRACTURA LIGERAMENTE DESPLAZADA DEL MISMO, SE CONSERVAN LAS RELACIONES ARTICULARES COXOFEMORALES AUNQUE CON LIGERA IMPACTACIÓN IZQUIERDA PROBABLEMENTE EN RELACIÓN A LA FRACTURA DEL ACETÁBULO, FRACTURA SUBTROCANTERICA DEL FÉMUR DERECHO CABALGADA IDENTIFICÁNDOSE TAMBIÉN FRACTURA DEL MATERIAL QUIRÚRGICO EN EL INTERIOR DEL MISMO. EDEMA DE LOS TEJIDOS BLANDOS.

****RX TORAX:** HALLAZGOS: TRAQUEA Y GRANDES BRONQUIOS CON DENSIDAD USUAL. SILUETA CARDIO-MEDIASTÍNICA DE TAMAÑO Y CONTORNOS NORMALES. HILIOS DE ALTURA Y CONFIGURACIÓN NORMAL. EN LOS CAMPOS PULMONARES NO SE DEFINEN CONSOLIDACIONES O MASAS, CONSERVAN SU DENSIDAD. DIAFRAGMA BIEN DEFINIDO, CON ÁNGULOS CARDIO Y COSTOFRENICOS LIBRES. NO HAY SIGNOS DE DERRAME PLEURAL O NEUMOTORAX, ESTRUCTURAS ÓSEAS VISUALIZADAS DE ASPECTO NORMAL. PARCIALMENTE INCLUIDO EN EL ESTUDIO SU IDENTIFICACIÓN MATERIAL QUIRÚRGICO EN EL HÚMERO IZQUIERDO.

****RX REJA COSTAL:** LOS CONTORNOS DE LOS ARCOS COSTALES SE CONSERVAN, NO SE DEFINEN FRACTURAS. NO HAY LESIONES LÍTICAS O BLÁSTICAS.

****RX CODO IZQUIERDO** HALLAZGOS: ESTRUCTURA Y DENSIDAD ÓSEA NORMAL, SE CONSERVAN LAS RELACIONES ARTICULARES DEL CODO. LA CABEZA DEL RADIO Y EL OLECRANON SIN EVIDENCIA DE ALTERACIONES. NO SE DEFINEN FRACTURAS. NO HAY LESIONES LÍTICAS O BLÁSTICAS. LA DENSIDAD Y LA POSICIÓN DE LOS COJINETES GRASOS ARTICULARES ES NORMAL. LA DENSIDAD DE LOS TEJIDOS BLANDOS ES NORMAL. OPINIÓN: RADIOGRAFÍA DEL CODO IZQUIERDO SIN EVIDENCIA DE ALTERACIONES.

****RX RODILLA DERECHA DEL 27.01.2021:** PROYECCIÓN ÚNICA LATERAL. SE CONSERVAN LAS RELACIONES ARTICULARES. NO SE DEFINE FRACTURAS AGUDAS. PÁTELA DE ASPECTO USUAL. MATERIAL QUIRÚRGICO EN EL FÉMUR

****RX TOBILLO DERECHO:** SOLO SE CUENTA CON PROYECCIÓN LATERAL. EN ESTA PROYECCIÓN SE IDENTIFICA IRREGULARIDAD METADIAFISIARIA DISTAL DEL PERONÉ EN RELACIÓN A FRACTURA. LÍNEA LÚCIDA DEL TERCIO DISTAL DE LA DIAFISIS DEL PERONÉ QUE SUGIERE FRACTURA. IRREGULARIDAD DEL MALÉOLO MEDIAL DE LA TIBIA QUE SUGIERE FRACTURA INTRA-ARTICULAR.

ANA INES RICAURTE VILLOTA
PROFESIONAL ESPECIALIZADO FORENSE

INFORME PERICIAL DE CLÍNICA FORENSE
Número único de informe: UBCALCA-DSVA-00843-2023



RELACIONES ARTICULARES CONSERVADAS.

****RX FEMUR DEL 27.01.2021:** FRACTURA SUBTROCANTÉRICA DEL FÉMUR DERECHO, CABALGADA. MATERIAL QUIRÚRGICO TIPO CLAVO ENDOMEDULAR TAMBIÉN FRACTURA A NIVEL DEL FOCO DE LA FRACTURA OSEA. IRREGULARIDAD DEL TERCIO DISTAL DE LA DIAFISIS DEL FEMUR EN RELACION A FRACTURA PREVIA, YA CONSOLIDADA, A CORRELACIONAR CON LOS ANTECEDENTES. RELACIONES ARTICULARES CONSERVADAS.

**** TAC DE TORAX DEL 27.01.2021:** NO SE EVIDENCIAN FRACTURAS COSTALES, NO HEMONEUMOTORAX. - REPORTE NO OFICIAL

****TAC DE ABDOMEN DEL 27.01.2021:** NO SE EVIDENCIAN COLECCIONES INTRABDOMINALES, NI LESION DE VISCERA SOLIDA. - REPORTE NO OFICIAL

**** TAC DE PELVIS DEL 27.01.2021:** SE EVIDENCIA FRACTURA A NIVEL DE SACRO CON AFECTACION DE LA UNION SACROILIACA, FRACTURA EN FEMUR DERECHO Y FRACTURA DE ACETABULO IZQUIERDO - REPORTE NO OFICIAL.

PACIENTE CON LOS SIGUIENTES PROBLEMAS:

1.- CHOQUE HIPOVOLÉMICO: PACIENTE CON FRACTURA DE PELVIS Y DE HUESOS LARGOS QUE SE DESCRIBEN A CONTINUACIÓN, CON TENDENCIA A LA HIPOTENSIÓN Y PALIDEZ GENERALIZADA DURANTE SU OBSERVACIÓN EN URGENCIAS, HB INGRESO 13,0 CONTRA 8,2 POR LO QUE SE INDICÓ TRASFUSIÓN DE 2 UNIDADES DE HEMODERIVADOS Y REANIMACIÓN CON LEV CON MEJORA TRANSITORIA. SE INDICA ACIDO TRANEXAMICO Y SOPORTE VASOACTIVO CON NOREPINEFRINA. SE INMOVILIZA PELVIS A LA ESPERA DE LLAMADO DE SALA DE OPERACIONES.

2.- TRAUMA PELVICO COMPLEJO: CURSA CON FRACTURA A NIVEL DE SACRO CON AFECTACION DE LA UNION SACROILIACA, FRACTURA SUBTROCANTÉRICA DEL FÉMUR DERECHO, FRACTURA DEL MATERIAL QUIRÚRGICO EN EL INTERIOR DEL MISMO Y FRACTURA DE ACETABULO IZQUIERDO CON LUXACIÓN DE CADERA. A LA ESPERA DE LLAMADO DE SALA DE OPERACIONES.

3.- SOSPECHA DE FRACTURA EN PERONÉ DERECHO: EN PLAN DE TOMA DE TAC DE MIEMBRO INFERIOR Y DE RX AP UNA VEZ SE ESTABILICE SU ESTADO ACTUAL PACIENTE CON ALTO RIESGO DE COMPLICACIONES ASOCIADAS A POLITRAUMA DESCRITO, DEBE CONTINUAR MONITORIA EN LA UNIDAD.

DIAGNÓSTICOS:

1.- CHOQUE HIPOVOLÉMICO

2.- TRAUMA PELVICO COMPLEJO:

2.1 FRACTURA SACRA CON AFECTACION DE LA UNION SACROILIACA.

2.2 FRACTURA SUBTROCANTÉRICA DEL FÉMUR DERECHO Y FRACTURA DEL MATERIAL QUIRÚRGICO.

2.3 FRACTURA DE ACETABULO IZQUIERDO CON LUXACIÓN DE CADERA.

3.- SOSPECHA DE FRACTURA EN PERONÉ DERECHO.

PROBLEMAS:

- INESTABILIDAD HEMODINÁMICA.

CRITERIOS UCIN:

- MONITORIA HEMODINÁMICA Estricta.

SOPORTES:

- NOREPINEFRINA 0.4MCG/KG/MIN.

INVASIONES:

- CVC SUBCLAVIO DERECHO (FECHA DE INSERCIÓN 27/01/2021).

- LÍNEA ARTERIAL RADIAL IZQUIERDA.

ANA INES RICAURTE VILLOTA

PROFESIONAL ESPECIALIZADO FORENSE

INFORME PERICIAL DE CLÍNICA FORENSE
Número único de informe: UBCALCA-DSVA-00843-2023



- CATÉTERES VENOSOS PERIFÉRICOS.

- SONDA VESICAL.

FECHA: 28/01/2021. 03:34. ESPECIALIDAD: TRAUMATOLOGIA-ORTOPEDIA

ANÁLISIS: PLAN: FEMENINO 37 AÑOS SIN ANTECEDENTES DE IMPORTANCIA QUIEN ACUDE POR ACCIDENTE DE TRANSITO. EN EL EXAMEN FÍSICO SE ENCUENTRA INESTABILIDAD PELVICA ASOCIADA A INESTABILIDAD EN AMBOS MIEMBROS INFERIORES. SE TOMAN IMÁGENES DIAGNÓSTICAS ENCONTRANDO LESIÓN PELVICA TIPO 3ª + LUXOFRACTURA COXOFEMORAL IZQUIERDA (LUXACIÓN POSTERIOR + FRACTURA PAREO POSTERIOR ACETABULO) + FRACTURA SUBTROCANTERICA QUE INCLUYE IMPLANTE ENDOMEDULAR PROXIMAL. SE ORDENA TRASLADO A CX PARA REDUCCIÓN CERRADA DE LESIONES + FIJACIÓN EXTERNA (URGENTE) PTE CON X DE INESTABILIDAD HEMODINAMICA.

04:06. PLAN: EVOLUCIÓN POSTQUIRURGICA. ESPECIALIDAD: TRAUMATOLOGIA-ORTOPEDIA

PACIENTE DE 37 AÑOS EN POSTQUIRURGICO INMEDIATO DE REDUCCIÓN ABIERTA MAS COLOCACIÓN DE TUTOR EXTERNO EN PELVIS, SIN COMPLICACIONES, CON ADECUADA EVOLUCIÓN POSTQUIRURGICA, SE CONSIDERA TRASLADO A UCI, SE SOLICITA RX DE CONTROL, Y EN REVISTA MEDICA SE DEFINIRÁ MANEJO DE SUS FRACTURAS ADEMÁS DE VALORACIÓN POR CIRUGIA DE PELVIS, SE CONTINUA IGUAL MANEJO MEDICO PROPUESTO.

11:55. ESPECIALIDAD: TRAUMATOLOGIA-ORTOPEDIA

DIAGNÓSTICOS:

1.- CHOQUE HIPOVOLÉMICO

2.- TRAUMA PELVICO COMPLEJO:

2.1 FRACTURA SACRA CON AFECTACIÓN DE LA UNIÓN SACROILIACA.

2.1.1 POP DE REDUCCIÓN CERRADA + FIJACIÓN EXTERNA 28/01/2021 (DR. SAN JUAN)

2.2 FRACTURA SUBTROCANTERICA DEL FÉMUR DERECHO Y FRACTURA DEL MATERIAL QUIRÚRGICO.

2.3 LUXOFRACTURA DE CADERA IZQUIERDA / FRACTURA DE TECHO ACETABULAR

2.3.1 POP DE REDUCCIÓN CERRADA DE LUXACIÓN DE CADERA IZQUIERDA (DR SANJUAN)

2.4 FRACTURA DE RAMA ILIOPUBICA BILATERAL NO DESPLAZADA

2.5 FRACTURA DE RAMA ISQUIOPUBICA IZQUIERDA NO DESPLAZADA

3.FRACTURA EN TIBIA Y PERONÉ DISTAL DERECHOS

PACIENTE POLITRAUMA, MANEJO EN UNIDAD DE CUIDADO INTENSIVO POR CHOQUE HIPOVOLEMICO. FUE LLEVADA A REDUCCIÓN CERRADA + FIJACIÓN EXTERNA DE PELVIS INESTABLE Y REDUCCIÓN CERRADA DE LUXACIÓN DE CADERA IZQUIERDA. TIENE PENDIENTE MEJORA DE SU ESTADO CLINICO PARA TOMA DE NUEVA IMAGENOLOGIA TANTO DE PELVIS COMO DE TOBILLO DERECHO PARA CARACTERIZAR FRACTURAS Y PROCEDER A PROGRAMACIÓN DE SUS SIGUIENTES. PODER RETIRARLO. POR AHORA SEGUIMIENTO EN UCI.

FECHA: 29/01/2021. 12:13. Especialidad - MEDICINA GENERAL

PLAN: EVOLUCIÓN UNIDAD CUIDADOS INTENSIVOS

DIAGNÓSTICOS:

1.- CHOQUE HIPOVOLÉMICO RESUELTO.

2.- TRAUMA PELVICO COMPLEJO:

2.1 FRACTURA SACRA CON AFECTACIÓN DE LA UNIÓN SACROILIACA.

2.2 FRACTURA DE ACETABULO IZQUIERDO CON LUXACIÓN DE CADERA.

ANA INES RICAURTE VILLOTA

PROFESIONAL ESPECIALIZADO FORENSE

INFORME PERICIAL DE CLÍNICA FORENSE
Número único de informe: UBCALCA-DSVA-00843-2023



- POP REDUCCIÓN CERRADA + FIJACIÓN EXTERNA (28.01.2021).

3.- FRACTURA SUBTROCANTÉRICA DEL FEMUR DERECHO Y FRACTURA DEL MATERIAL QUIRÚRGICO.

4.- FRACTURA CONMINUTA META-EPIFISIARIA DISTAL DE LA TIBIA Y EL PERONÉ CON EXTENSIÓN INTRA-ARTICULAR

4.1 FRACTURA CONMINUTA DE LA PARTE MEDIAL DEL ESCAFOIDES

FECHA: 27.01.2021. 20:39. ESTUDIO: CT TORAX; CT ABDOMEN Y PELVIS (ABDOMEN TOTAL); CT PELVIS.

TAC DE ABDOMEN CONTRASTADO. HALLAZGOS (lo positivo): El tracto gastrointestinal se encuentra parcialmente distendido, sin signos obstructivos, prominencia del colon transverso y ciego, inespecífico, pudiera corresponder a estreñimiento crónico, sin evidencia de lesiones endoluminales visibles en este estudio. Hernia umbilical con defecto en la pared abdominal de 2 cm, a través el cual se hernia grasa peritoneal en un espacio de 1.2cm. La vejiga conserva sus contornos, se encuentra desplazada hacia la izquierda por compresión de hematoma del piso pélvico del lado derecho, no se definen lesiones visibles en este estudio. Hay líquido hacia la parte anterior de la fascia latero-conal y la fosa iliaca derecha, así como en la pelvis en el lado derecho, en relación a hemo-retroperitoneo. Aumento del tamaño del músculo ilio-psoas derecho en relación a edema del mismo con hematoma que genera desplazamiento medial de los vasos iliacos por compresión de los mismos. Se identifica zona de aumento de la densidad en el piso pélvico en el lado derecho en relación a hematoma, que ocupa un espacio aproximado de 7 cm y que genera efecto compresivo sobre las estructuras adyacentes. Hay edema de los tejidos blandos de la pared abdominal en el flanco derecho. Se identifica fractura de la apófisis transversa derecha de L5, no desplazada.

Fractura conminuta del sacro del lado derecho, que compromete el ala sacra, S1, S2, S3 y S4, con extensión a los agujeros de emergencia radicular adyacentes y a la articulación sacroiliaca derecha, con fragmentos desplazados anteriores del ala sacra. Hay fractura de las ramas ilio e isquio-púbicas bilaterales conminutas no desplazadas. Fractura del pubis en el lado derecho. Fractura conminuta del techo acetabular de predominio superior y posterior, asociado a luxación coxofemoral izquierda posterior. Se identifica hiperdensidad irregular en los tejidos blandos anteriores adyacentes a la fractura del ala sacra derecha, sugiere extravasación del medio de contraste por sangrado activo, que parece provenir de ramas sacras ya que no se contacta directamente con los grandes vasos de la pelvis. Se identifica fractura inter-trocantérica del fémur derecho, conminuta y desplazada. También trazo de fractura sub-trocantérico derecho agudo; identificándose material quirúrgico de aspecto previo en el fémur el cual también se encuentra fractura a nivel del foco de fractura sub-trocantérico. A nivel sub-trocantérico del fémur izquierdo se identifica imagen densa esclerótica de 4 cm, con zona interna de 1 cm de mayor calcificación, sin ruptura de la cortical y sin reacción periostica, sugiere como primera posibilidad en condroma.

OPINION:

1. FRACTURA CONMINUTA DEL SACRO EN EL LADO DERECHO, COMO SE DESCRIBIÓ, IDENTIFICÁNDOSE HIPERDENSIDAD EN LOS TEJIDOS BLANDOS ANTERIORES, QUE SUGIERE SANGRADO ACTIVO, PROBABLEMENTE DE RAMAS SACRAS, ASOCIADO A GRAN HEMATOMA DEL MÚSCULO ILIO-PSOAS Y DE LA PELVIS EN EL LADO DERECHO QUE GENERA COMPRESIÓN DE LAS ESTRUCTURAS ADYACENTES.

2. FRACTURAS DE LAS RAMAS ILIO E ISQUIO-PÚBICAS BILATERALES, ASÍ COMO DEL PUBIS EN EL LADO DERECHO.

3. FRACTURA DEL TECHO Y EL MARGEN POSTERIOR DEL ACETÁBULO IZQUIERDO, DESPLAZADA.

4. LUXACIÓN COXOFEMORAL IZQUIERDA POSTERIOR.

ANA INES RICAURTE VILLOTA

PROFESIONAL ESPECIALIZADO FORENSE

INFORME PERICIAL DE CLÍNICA FORENSE
Número único de informe: UBCALCA-DSVA-00843-2023



5. FRACTURA INTER-TROCANTÉRICA Y SUB-TROCANTÉRICA DEL FÉMUR DERECHO AGUDAS, CON FRACTURA DEL MATERIAL DE OSTEOSÍNTESIS PREVIO DEL FÉMUR DERECHO A NIVEL DE LA FRACTURA SUB-TROCANTÉRICA.
6. FRACTURA DE LA APÓFISIS TRANSVERSA DERECHA DE L5.
7. HEMO-RETROPERITONEO SECUNDARIO.
8. NO HAY SIGNOS QUE SUGIERAN COMPROMISO TRAUMÁTICO INTRA-ABDOMINAL COMO TAL.

TAC DE PELVIS. HALLAZGOS: (lo positivo): Fractura de la apófisis transversa derecha de L5, no desplazada y que no se extiende al resto del cuerpo vertebral. Se identifica fractura conminuta del sacro que compromete el ala sacra con fragmentos desplazados hacia anterior, S1, S2, S3 y S4 en el lado derecho con extensión a los agujeros de emergencia radicular adyacentes a la articulación sacroiliaca derecha. Identificándose gran edema y hematoma de los tejidos blandos anteriores pre-sacos de predominio derecho, que incluye el músculo ilio-ptoas, identificándose focos hiperdensos anteriores de máximo 3 cm, que ya son visualizados en la tomografía de abdomen con contraste y que el contraste persiste en este estudio. Fractura lineal no desplazada de ambas ramas isquio-púbicas de predominio izquierdo. Fractura conminuta del pubis en el lado derecho no desplazada. Fractura de ambas ramas ilio-púbicas de predominio izquierdo. Ligera extensión de la fractura ilio-pública derecha del margen anterior del acetábulo en forma de fisura, aunque sin extensión significativa intra-articular, ni desplazamiento. Fractura conminuta y desplazada del acetabulo izquierdo que compromete el techo y el margen posterior, con fragmentos de 3.7 cm desplazados hacia superior. Luxación coxofemoral izquierda posterior, no se identifica irregularidad de la cabeza humeral que sugiera fractura. Se conservan las relaciones articulares sacroiliacas, coxofemoral derecha de la sínfisis del pubis. Fractura conminuta inter-trocantérica del fémur derecho, ligeramente desplazada y que se extiende a la base del cuello femoral. Fractura cabalgada sub-trocantérica del fémur derecho, identificándose a ese nivel fractura de material quirúrgico previo a correlacionar con los antecedentes. Edema y hematoma de los tejidos blandos adyacentes a las fracturas. Gran hematoma del piso pélvico en el lado derecho que genera compresión de la vejiga hacia el lado izquierdo..

OPINION:

1. FRACTURA CONMINUTA DEL SACRO EN EL LADO DERECHO QUE COMPROMETE S1, S2, S3 Y S4, ASÍ COMO LOS AGUJEROS DE EMERGENCIA RADICULAR ADYACENTES Y LA ARTICULACIÓN SACROILIACA, ASOCIADO A MICRO-SANGRADO ANTERIOR AL ALA SACRA DERECHA EN LOS TEJIDOS BLANDOS.
2. FRACTURA DE LA APÓFISIS TRANSVERSA DERECHA DE L5.
3. FRACTURA CONMINUTA DEL TECHO DEL ACETÁBULO IZQUIERDO DE PREDOMINIO POSTERIOR.
4. LUXACION COXOFEMORAL IZQUIERDA POSTERIOR.
5. FRACTURAS DE LAS RAMAS ILIO E ISQUIO-PÚBLICAS BILATERALES, ASÍ COMO DEL PUBIS EN EL LADO DERECHO, LIGERA EXTENSIÓN AL MARGEN ANTERIOR DEL ACETABULO DERECHO EN FORMA DE FISURA.
6. FRACTURA INTER-TROCANTÉRICA Y SUB-TROCANTÉRICA DEL FÉMUR DERECHO, AGUDAS, IDENTIFICÁNDOSE FRACTURA TAMBIÉN DE MATERIAL QUIRÚRGICO PREVIO A NIVEL DE LA FRACTURA SUB-TROCANTÉRICA EN EL FÉMUR DERECHO.
7. EDEMA Y HEMATOMA DE LOS TEJIDOS BLANDOS, CON HEMATOMA EN EL PISO PÉLVICO EN EL LADO DERECHO QUE COMPROMETE EL MÚSCULO ILIO-PSOAS.
8. VER DESCRIPCIÓN PARA MEJOR DETALLE.

FECHA: 22.02.2021, 3:26. ESPECIALIDAD: TRAUMATOLOGIA-ORTOPEDIA. PLAN: EVOLUCIÓN TRAUMATOLOGIA Y ORTOPEDIA. EMSSANAR. DIAGNÓSTICOS:

ANA INES RICAURTE VILLOTA
PROFESIONAL ESPECIALIZADO FORENSE

INFORME PERICIAL DE CLÍNICA FORENSE
Número único de informe: UBCALCA-DSVA-00843-2023



1- CHOQUE HIPOVOLÉMICO - RESUELTO.
2.- TRAUMA PELVICO COMPLEJO:
2.1 FRACTURA SACRA CON AFECTACION DE LA UNION SACROILIACA.
2.2 FRACTURA DE ACETABULO IZQUIERDO CON LUXACIÓN DE CADERA.
- POP REDUCCIÓN CERRADA + FIJACIÓN EXTERNA (28.01.2021).
- POP ARTRODESIS DE LA UNIÓN SACROILIACA TÉCNICA ANTERIOR CON INSTRUMENTACIÓN VÍA PERCUTÁNEA 30/01/21
- POP REDUCCIÓN ABIERTA + INSERCIÓN DE MATERIAL DE OSTEOSÍNTESIS (PLACA DE RECONSTRUCCIÓN) POR FRACTURA ACETABULAR IZQUIERDA 04,02,21
3.- FRACTURA SUBTROCANTÉRICA DEL FÉMUR DERECHO Y FRACTURA DEL MATERIAL QUIRÚRGICO.
- POP RETIRO MA OS FRACTURADO FEMUR DERECHO - FIJACIÓN TUTOR EXTERNO PROVISIONAL 02/02/2021
4.- FRACTURA CONMINUTA META-EPIFISIARIA DISTAL DE LA TIBIA Y EL PERONÉ DERECHO CON EXTENSIÓN INTRA-ARTICULAR
4.1 FRACTURA CONMINUTA DE LA PARTE MEDIAL DEL ESCAFOIDES
- POP DE REDUCCION ABIERTA + FIJACION INTERNA DE FRACTURA BIMALEOLAR TOBILLO DERECHO COBO 04/02/21
5. DISESTESIAS DE 3ER, 4TO Y 5TO DEDO DE MANO IZQUIERDA, CON DOPPLER DE ARTERIAS NORMAL SUBJETIVO:
PACIENTE PACIENTE COMEMNTA PASAR NOCHE REGULAR, ON DOLOR EN MID, SIN FIEBRE, SIN VOMITO, CON PARSTESIAS
FECHA: 24.02.2021. PLAN: ORTOPÉDIA. NOTA PREQUIRURGICA, CIRUGIA RECONSTRUCTIVA. PACIENTE CON ANTECEDENTES DE FRACTURA DE FEMUR PROXIMAL POR TRAUMA DE ACCIDENTE DE TRANSITO. SE LE REALIZARA RETIRO DE TUTOR DE CONTROL, DE DAÑOS Y REDUCCION ABIERTA + OSTEOSÍNTESIS DE FRACTURA DE FEMUR PROXIMAL + APLICACION DE TUTOR.
ESPECIALIDAD: TRAUMATOLOGIA-ORTOPEDIA. DX: 1. POP REDUCCIÓN ABIERTA + INSERCIÓN DE MATERIAL DE OSTEOSÍNTESIS (PLACA FEMUR) POR FRACTURA DIAFISIARIA FEMUR DERECHO + APLICACIÓN DE SISTEMA VAC. PACIENTE EN POP INMEOLATO DE CIRUGÍA DESCRITA, CON ADECUADA EVOLUCIÓN POST-ANESTÉSICA, EN EL MOMENTO TRANQUILO SIN SIGNOS DE DIFICULTAD RESPIRATORIA, HEMODINAMICAMETE ESTABLE, SIGNOS VITALES DENTRO DE PARAMETROS NORMALES. SE DECIDE HOSPITALIZAR POR PARTE DEL SERVICIO DE ORTOPEDIA PARA MANEJO ATB Y ANTI-INFLAMATORIO DURANTE 3 DIAS.

ANTECEDENTES:

Médico legales: El 25 de noviembre de 2005 cuando iba como peatón y fue atropellada por una camioneta, por lo cual fue valorada en 3 ocasiones en Clínica Forense, así:

*Primer Reconocimiento Médico Legal con Informe Técnico Médico Legal de Lesiones No Fatales con radicación interna: 2005C-06040521928 de fecha 19 de diciembre de 2005.

*Segundo Reconocimiento Médico Legal con Informe Técnico Médico Legal de Lesiones No Fatales con radicación interna: 2006C-06040500808 de fecha 23 de enero de 2006.

*Tercer Reconocimiento Médico Legal Informe Técnico Médico Legal de Lesiones No Fatales con radicación interna: 2006C-06040501877 de fecha 14 de marzo de 2006, que anota en sus partes pertinentes: ANAMNESIS: Examinada hoy 14 de marzo 2006 en INML Y CF Sede de San Fernando Cali, en su tercer reconocimiento por antecedente de accidente de tránsito el 25/11/2005 con fractura de fémur derecho. luxación anterior y fractura subcapital de hombro

ANA INES RICAURTE VILLOTA
PROFESIONAL ESPECIALIZADO FORENSE

INFORME PERICIAL DE CLÍNICA FORENSE
Número único de informe: UBCALCA-DSVA-00843-2023



izquierdo manejado con osteosíntesis. Aporta fotocopia de última valoración de ortopedia 0703/06, quien refiere paciente en buenas condiciones generales, con buen movilidad de hombro y de cadera. Con valoración por Fisiatría 09/03/06, quien refiere paciente con buena evolución clínica, debe continuar en terapia física. PRESENTA: Paciente que ingresa por sus propios medios al consultorio, orientada en tiempo, lugar y persona, con marcha apoyada en muletas, cicatriz de 7 cm lineal, hipercrómica, levemente hipertrofica en cara anterior del hombro izquierdo, ostensible, no atrofia muscular, arcos de movilidad articular del hombro izquierdo con leve limitación a la flexión y abducción de 130 grados con rotaciones y extensión completas, fuerza y sensibilidad normales, arcos de movilidad de codo, muñecas y dedos completos, cicatriz hipercrómica hipertrofica de 14 cm en la cara lateral de tercio distal de muslo derecho otras dos de 1.5 cm en cara lateral de tercio proximal de muslo derecho, otra igual de 6 cm en cara lateral de glúteo derecho, todas ostensibles, arcos de movilidad articular de cadera, rodilla y tobillo derechos completos, con fuerza y sensibilidad normal, con hipotrofia del cuadriceps derecho, se encuentra acortamiento real de la extremidad inferior derecha de 1.5 cm. CONCLUSIÓN: MECANISMO CAUSAL: Contundente; Accidente transporte. Incapacidad médico legal: DEFINITIVA. NOVENTA (90) DÍAS. SECUELAS MEDICO LEGALES: Deformidad física que afecta el cuerpo, de carácter permanente; Perturbación funcional de miembro superior izquierdo de carácter permanente; Perturbación funcional de órgano de la locomoción de carácter permanente.

Sociales: Nivel educativo secundaria completa, actualmente no labora, se desempeña como manicurista profesional Reside en el barrio La Fortaleza - estrato 2. Servicio de salud régimen subsidiado Emssanar. Vive con un hijo de 13 años y sus padres.

Familiares: Madre hipertensión arterial.

Patológicos: Niega.

Quirúrgicos: Cirugía con osteosíntesis por fractura de fémur y lesión del manguito rotador en 2005 por accidente de tránsito. Amigdalectomía, herniorrafia umbilical. 2 cesáreas, conización biopsia de cérvix.

Traumáticos: Cirugía con osteosíntesis por fractura de fémur y lesión del manguito rotador en 2005 por accidente de tránsito.

Hospitalarios: Cirugía con osteosíntesis por fractura de fémur y lesión del manguito rotador en 2005 por accidente de tránsito.

Psiquiátricos: Niega.

Toxicológicos: Fuma 10 cigarrillos al día desde hace más o menos 7 años.

Farmacológicos: Pregabalina 150 mg/día.

Antecedentes Ginecológicos: No se encuentra embarazada. Menarquia: 12 años. Ciclos: Regulares. Fecha de la última menstruación: 2023-01-24. Gravidez: 3. Partos: 2. Fecha último parto: 2009-12-18. Abortos: 1. Cesáreas: 2. Utiliza Ligadura de Trompas como método anticonceptivo.

REVISIÓN POR SISTEMAS

Refiere la examinada "en este momento más que el dolor físico, es el dolor emocional, porque no acepto mi cuerpo, veo mi pierna derecha acortada, veo que mi cuerpo no es el mismo, se ve como anormal, no es simétrico, eso me ha acomplexado mucho (presenta llanto). He tenido perdida repentina de la memoria, eso inició a los 6 meses después, me sucede que estoy hablando con alguien y se me olvida de que estaba hablando o lo que iba a decir. Me duele el muslo derecho porque tengo un huevo en la parte de arriba, siento dolor en el coxis, al caminar me duele la cadera y la columna (señala la región lumbar y sacra)", refiere el dolor en todas las áreas es de 10/10 en la escala análoga de dolor.

ANA INES RICAURTE VILLOTA
PROFESIONAL ESPECIALIZADO FORENSE

INFORME PERICIAL DE CLÍNICA FORENSE
Número único de informe: UBCALCA-DSVA-00843-2023



EXAMEN MÉDICO LEGAL

DATOS ANTROPOMÉTRICOS: Peso: 47 kg. Talla: 166 cm.

SIGNOS VITALES: Presión arterial: 110/65 mmHg. Frecuencia cardíaca: 68 lpm. Frecuencia respiratoria: 14 rpm. Temperatura: afebril al tacto.

Aspecto general: Ingresa al consultorio por sus propios medios, marcha con marcada cojera a expensas del miembro inferior derecho, adecuada presentación personal, colaboradora durante toda la valoración, tranquila la mayor parte del tiempo, sin embargo, al referirse a la estética actual de su cuerpo presenta llanto.

Descripción de hallazgos

- Examen mental: Euquinética, alerta, colaboradora, activa, reactiva a estímulos externos, tiene adecuada presentación personal, tono de voz adecuado, con adecuado intervalo pregunta respuesta, pensamiento coherente, adecuada producción ideó verbal, afecto con fondo triste, sin delirios evidentes, sin ideas de muerte, de autoagresión o agresión a terceros, juicio de la realidad conservado, no alucinada, sensorio sin alteraciones evidentes en cálculo, orientación, abstracción ni memoria.
- Neurológico: Alerta, orientada en tiempo persona y lugar, no déficit.
- Órganos de los sentidos: Sin alteraciones
- Cara, cabeza, cuello: Sin evidencia externa de lesiones
- Cavidad oral: Sin evidencia externa de lesiones
- ORL: Sin evidencia externa de lesiones
- Tórax: Sin evidencia externa de lesiones
- Senos: Sin evidencia externa de lesiones
- Abdomen: Sin evidencia externa de lesiones
- Genital: Se omite por el contexto de caso
- Espalda: Sin evidencia externa de lesiones
- Región glútea: Ver piel
- Axilas: Sin evidencia externa de lesiones
- Miembros superiores: Ver piel
- Miembros inferiores: Ver piel. Hipotrofia del cuádriceps derecho (diámetro muslo derecho 33.7 cm y diámetro muslo izquierdo 38,2 cm). Fuerza en miembro inferior derecho 4/5, se evidencia acortamiento de 3 cm del miembro inferior derecho respecto al izquierdo (longitud miembro inferior derecho 86.5 cm, longitud miembro inferior izquierdo 89.5 cm), marcha en puntas y talones con limitación por la cojera, signos meniscales negativos.
- Osteomuscular: Al examen físico ingresa caminando por sus propios medios, marcha con marcada cojera a expensas del miembro inferior derecho, arcos de movilidad articular de cuatro extremidades y reflejos osteotendinosos conservados, adecuada movilidad de cuello, flexión de columna lumbar grado IV.
- Piel y Faneras: Tres cicatrices lineales, discrómicas, en sentido oblicuo, no ostensibles de 1x0.5 cm, 1x0.7 cm y 2x0.4 cm ubicadas en región inguinal derecha y una de características similares de 2x0.3 cm en región inguinal izquierda; cicatriz lineal, en sentido vertical, discrómica, plana, ostensible, de 22x0.5 cm que va desde la espina iliaca posterior derecha hasta el tercio medio de la cara externa del muslo derecho, que altera aún más la estética corporal; cicatriz lineal, en sentido vertical, discrómica, ostensible, plana, de 6x0.2 cm en tercio medio y distal de la cara externa del muslo derecho; cicatriz lineal, en sentido vertical, discrómica, ostensible, plana, de 10x0.8 cm en cara externa de la rodilla derecha; dos cicatrices hipercrómicas planas, en sentido vertical de 1x0.1 cm en tercio medio de la cara externa del muslo derecho; cicatriz lineal, en sentido vertical, con tatuaje de sutura, discrómica, ostensible, plana, de 20x0.5 cm que va desde el cuadrante superior externo del glúteo izquierdo hasta el tercio medio de la cara

ANA INES RICAURTE VILLOTA
PROFESIONAL ESPECIALIZADO FORENSE

INFORME PERICIAL DE CLÍNICA FORENSE
Número único de informe: UBCALCA-DSVA-00843-2023



externa del muslo izquierdo; cicatriz lineal, en sentido vertical, hipercrómica, ostensible, plana, de 1x1 cm en tercio distal de la cara interna de la pierna derecha; cicatriz lineal, en sentido vertical, hipercrómica, ostensible, plana, de 6x0.2 cm en cara interna del tobillo derecho; cicatriz lineal, en sentido vertical, hipercrómica, ostensible, plana, de 7x0.5 cm en cara externa del tobillo derecho y cicatriz normocrómica, plana, de 1.3x 1 cm en cara interna del hallux izquierdo. Todas las cicatrices alteran aún más la estética corporal en relación con la presanidad.

Presanidad: cicatriz en sentido transversal, hipertrófica, ligeramente hipercrómica, ostensible, de 9x1 cm en cara anterior del hombro izquierdo; cicatriz en sentido transversal, normocrómica, plana, no ostensible, de 9x0.9 cm en cuadrante superior externo del glúteo derecho; cicatriz normocrómica, plana, en sentido vertical, no ostensible, de 11x0.2 cm en tercio medio y distal de la cara externa del muslo derecho.

- Zona Subungueal: Sin evidencia externa de lesiones

- Anal y Perianal: Se omite por el contexto de caso

ANÁLISIS, INTERPRETACIÓN Y CONCLUSIONES

Examinada de 39 años que refiere accidente de tránsito el día 27 de enero 2021 como parrillero de una moto versus camioneta particular, por lo que recibió atención médica en la Clínica Cristo Rey. Los diagnósticos definitivos de la atención en salud brindada son 1. Choque hipovolémico, 2. Trauma pélvico complejo: 2.1. Fractura sacra con afectación de la unión sacroiliaca, 2.2 Fractura de acetábulo izquierdo con luxación de cadera, 3. Fractura subtrocantérica del fémur derecho y fractura del material quirúrgico, 4. Fractura conminuta meta-epifisiaria distal de la tibia y el peroné derecho con extensión intra-articular: 4.1. Fractura conminuta de la parte medial del escafoides, 5. Disestesias de 3er, 4to y 5to dedo de mano izquierda, con doppler de arterias normal. Manejo del trauma pélvico con reducción cerrada más fijación externa, artrodesis de la unión sacroiliaca técnica anterior con instrumentación vía percutánea, reducción abierta más inserción de material de osteosíntesis (placa de reconstrucción) por fractura acetabular; manejo fractura subtrocantérica del fémur derecho y fractura del material quirúrgico con retiro del material de osteosíntesis fracturado del fémur derecho y fijación tutor externo provisional; manejo de la fractura conminuta meta-epifisiaria distal de la tibia y el peroné derecho con extensión intra-articular con reducción abierta más fijación interna de fractura bimalleolar tobillo derecho.

Al examen físico médico legal se evidencia múltiples cicatrices ostensibles en glúteos y miembros inferiores que alteran aún más la estética corporal en relación con la presanidad, marcha con marcada cojera a expensas de acortamiento de 3 cm del miembro inferior derecho. Si bien es cierto, la usuaria tiene un antecedente de fractura de fémur derecho con acortamiento de 1 cm del miembro inferior ipsilateral, se identifica que derivado del accidente de tránsito del 27 de enero de 2021 sufrió una nueva fractura del fémur derecho que incluyó fractura del material de osteosíntesis previo, que ocasionó un mayor acortamiento del miembro inferior derecho que se manifiesta por una marcada cojera que afecta la locomoción.

Por todo lo anterior, se considera que lo observado al examen físico y lo plasmado en la historia clínica es congruente con el relato de los hechos y se fijan los siguientes parámetros médico legales:

Mecanismo traumático de lesión: Contundente.

Incapacidad médico legal DEFINITIVA CIENTO CINCUENTA (150) DÍAS.

SECUELAS MÉDICO LEGALES: Deformidad física que afecta el cuerpo de carácter permanente; Pérdida funcional de miembro inferior derecho de carácter permanente; Pérdida funcional de órgano sistema de la locomoción de carácter permanente.

SUGERENCIAS Y/O RECOMENDACIONES

ANA INES RICAURTE VILLOTA

PROFESIONAL ESPECIALIZADO FORENSE

INFORME PERICIAL DE CLÍNICA FORENSE
Número único de informe: UBCALCA-DSVA-00843-2023



Se requiere la señora Ana Carolina Arenas sea valorada por psiquiatría forense, para lo cual a autoridad debe solicitar cita previa enviando nuevo oficio petitorio adjuntando el expediente completo que incluya historias clínicas de la atención brindada por profesionales en salud mental.

Atentamente,

ANA INES RICAURTE VILLOTA
PROFESIONAL ESPECIALIZADO FORENSE

NOTA: Este informe pericial fue elaborado a solicitud de autoridad competente con destino al proceso penal indicado en el oficio de remisión, no reemplaza ni homologa a la incapacidad laboral.



INSTITUTO NACIONAL DE MEDICINA LEGAL Y CIENCIAS FORENSES
UNIDAD BÁSICA CALI

DIRECCIÓN: CALLE 4B No. 36-01. CALI, VALLE DEL CAUCA
TELÉFONO: 57 6025540970-6025542447 Telefonía IP 6014069944 Ext 2237-2238-2259-2279



INFORME PERICIAL PERTURBACIÓN PSÍQUICA FORENSE No.:

UBCALCA-DSVA-04176-2024

RADICACIÓN: UBCALCA-DSVA-13162-C-2023

CALI. 06 de marzo de 2024

AUTORIDAD DESTINATARIA:	FISCALIA 39 LOCAL DE CALI FISCALIA GENERAL DE LA NACION AVENIDA ROOSEVELT NO. 38-32 EDIFICIO CONQUISTADORES PISO 1 OFICINA 54 CALI, VALLE DEL CAUCA
OFICIO PETITORIO:	SIN - 2023-06-07.
REFERENCIA:	Noticia criminal 760016099165202284678 -
PERSONAS EN LA REFERENCIA:	ANA CAROLINA ARENAS RAMIREZ
FECHA DE INFORME:	06 de marzo de 2024

ELEMENTOS RECIBIDOS PARA ESTUDIO:

Aporta OFICIO PETITORIO y Copias procesales con 137 folios y se aportaron 04 folios en la entrevista.

TÉCNICAS EMPLEADAS:

Estudio de elementos aportados.

Entrevista Psiquiátrica/Psicológica clínico-forense semiestructurada y examen mental: se encuentran avalados como técnicas para la exploración de la salud mental de las personas y su diagnóstico, basando este último en criterios diagnósticos según las clasificaciones internacionales vigentes (método clínico).

-Observación conductual no participante.

-Método científico: hipotético deductivo.

-Consentimiento informado (con toma de huella dactilar): se le explica a la persona examinada que se trata de una entrevista de carácter forense, y que es función del perito arribar a conclusiones de interés para la autoridad dentro del proceso judicial que se adelanta; se le explica que toda la información aportada durante la entrevista será consignada en un informe que será enviado únicamente a la autoridad solicitante de la pericia; finalmente se le pone de presente su derecho a contar con las garantías judiciales consagradas en el artículo 33 de la Constitución nacional. La persona evaluada comprende y acepta la entrevista, se diligencia con firma y huella y archiva el formato de consentimiento informado.

Lineamientos de la actuación pericial:

Protocolo DGM-PROT01-V01 Evaluación básica en psiquiatría y psicología forense (*Instituto Nacional de Medicina Legal y Ciencias Forenses. Vigente a partir del mes de diciembre de 2009, Versión 01*).

Guía para la realización de pericias psiquiátricas o psicológicas forenses sobre Perturbación Psíquica en Presuntas Víctimas de Lesiones Personales y Otros (*Instituto Nacional de Medicina Legal y Ciencias Forenses. Vigente a partir del mes de abril de 2011, Versión 01*).

MOTIVO DE LA PERITACIÓN:

"[...] realizar examen por psiquiatría y/o psicología forense a la señora ANA CAROLINA ARENAS RAMIREZ [...] el cual fue víctima de un accidente de tránsito sucedió el día 27 de Enero de 2021, donde resultó lesionada siendo pasajera [...] 1. Establecer en lo posible si la señora ANA CAROLINA ARENAS RAMIREZ, a causa del accidente presentado el día 27 de Enero de 2021 [...] donde era pasajera y en la cual figura como víctima, tiene o refiera algún

DANIEL FELIPE SAUCEDO RODRIGUEZ



tipo de secuela de carácter psicológico derivado de la ocurrencia del accidente [...]". [Sic]. (Oficio No. 20380-01-01-54-165202284678 del día 07 de junio de 2023, fiscalía 39 local en apoyo a fiscalía 54 local - Cali).

HALLAZGOS:

IDENTIFICACIÓN

NOMBRE: "ANA CAROLINA ARENAS RAMIREZ".

EDAD: "40 años". Fecha de Nacimiento: "11 de agosto de 1983" (11/08/1983).

IDENTIFICACION: "38681125". CC: 38681125 de Cali (V).

SEXO: femenino

NATURAL: "aquí en Cali".

PROCEDENTE: "barrio en la fortaleza en Cali"

ESCOLARIDAD: "bachiller, soy manicurista profesional, hice estudios".

ESTADO CIVIL: "soltera".

OCUPACIÓN: "soy manicurista".

DELITO/DILIGENCIA: lesiones personales. Perturbación psíquica.

FECHA DE LOS HECHOS: 27/01/2021.

SITUACIÓN JURÍDICA: víctima.

EVALUADO: 06/03/2024.

NUNC: 760016099165202180258.

INFORMANTE: la examinada.

HECHOS INVESTIGADOS SEGÚN INFORMACIÓN ALLEGADA POR EL SOLICITANTE DE LA PERICIA:

En el curso de las investigaciones que se siguen en el caso de lesiones personales donde al parecer la examinada es la ofendida aparece:

Informe Pericial de Clínica Forense, No. **UBCALCA-DSVA-00843-2023**, del día 25 de enero de 2023 a nombre de la examinada Ana Carolina Arenas Ramírez que en sus partes pertinente anota: "[...] Historia clínica del Hospital Universitario del Valle No.1863937 del 27 de abril de 2006 anota en sus partes pertinentes: "Medicina física y rehabilitación: DX: 1. Fractura de fémur derecho (nov 25/05), 2. Fractura de húmero izquierdo húmero (nov 25/05), 3. POP reducción cerrada + clavo bloqueado fémur der (dic 2/05), 4. POP reducción abierta + OTS de húmero izquierdo (dic 2/05), 5. Descondicionamiento físico. O: miembro inferior derecho: arcos de movilidad cadera, rodilla y tobillo conservados, fuerza muscular rodilla 4+/5, resto de grupos musculares conservados, sensibilidad conservada. Diámetro muslo derecho 35.6 cm, diámetro muslo izquierdo 37.2 cm. Longitud miembro inferior derecho 88.5 cm. Longitud miembro inferior izquierdo 89.5 cm.". **RELATO DE LOS HECHOS:** La examinada refiere que "tuve un accidente transito el día 27 de enero 2021 como a las 5:15 - 05:20 de la tarde, yo iba parrillera de una moto y chocamos con una camioneta particular, íbamos yo estaba mirando para otro lado, cuando de pronto sentí el golpe y no recuerdo que más pasó, en ese momento perdí el conocimiento por un momento, cuando me desperté no me podía parar, no sentía fuerza en el cuerpo y tenía mucho dolor por todos lados. De allí nos llevaron a la Clínica Cristo Rey. ". **ATENCIÓN EN SALUD:** Fue atendido en Clínica Cristo Rey. Aporta copia de historia clínica número 38681125, que refiere en sus partes pertinentes lo siguiente: FECHA: 27/01/2021. 17:52. MEDICINA GENERAL. PLAN: URGENCIAS. MOTIVO DE CONSULTA: ME ACCIDENTE. ENFERMEDAD ACTUAL: PACIENTE QUES TRAI DO POR PERSONAL DE APH POR PRESENTAR ACT CON POSTERIOR - TRUAMA EN REJA COSTAL IZQ. – TRAUMA EN MUSLO DER. - TRUAMA EN CADERA BILATERAL. – TRUAMA EN TOBILLO DER. - TRUAMA EN RODILLA DER. - TRUAMA EN PIE DER. - TRUAMA EN CODO IZQ. . // NIEGA TCE,

DANIEL FELIPE SAUCEDO RODRIGUEZ



RECUERDA LOS HECHOS. NIEGA TRAUMA ABDOMINAL. NIEGA OTROS TRAUMAS. QX REDUCCION ABIERTA CON MATERIAL EN FEMUR DER. ADEMAS EN HUMERO ZQ TAMBIEN CON MATERIAL DE OTS – CESAREAS 2. IDX: ACCIDENTE DE TRANSITO: TRAUMA EN REJA COSTAL IZQ., TRAUMA EN MUSLO DER, TRAUMA EN CADERA BILATERAL, TRAUMA EN TOBILLO DER., TRAUMA EN RODILLA DER., TRAUMA EN PIE DER., TRAUMA EN CODO IZQ. PACIENTE CON IDX DESCRITA EN EL MOMENTO SIN COMPROMISO NERVOLOGICO NI ABDOMINAL, SVS DENTRO LA NORMALIDAD, AHORA CON EXTS CALIDAS. BUENA EPRFUSION DSITAL. BUENOS PULSOS PERIFERICOS. NO DIAFORESIS. HEAIMODINCAMICANTE ESTABLE, PRESNEOT TRAUMA EN REJA COSTAL IZQ. AHRA CON DOLRO SIN EMABRGO NORMOSATURADA TOLERANDO O2 AMBIENTE. PACIENTE PRESENTO TRAUMA A NIVEL DE EN MUSLO DER. - EN CADERA BILATERAL - EN TOBILLO DER. - EN RODILLA DER. - EN PIE DER. - EN CODO IZQ Y .PRESENTA SIGNOS CLINICOS QUE SUGIEREN COMPROMISO OSEO. POR LO QUE SE HACCE NECESARIO TOMA DE RX DE ESTAS. SE INDICA ANALGESIA IV. VIGILANCIA. POR ATECEDENTE DE REDUCCION ABIERTA CON MATERIAL EN FEMUR DER. SE DEJA CON MONITORIAICION CONTINUAU NO INVASIVA SE INDICA MONITORIZACION CONTIANUR. 21:46. MEDICINA GENERAL. PLAN: ****nota medica****. PACIENTE QUIEN PRESENTA INESTABILIDAD HEMODINAMICA, CON TENSION ARTERIAL DE 88/40, FC 144, PALIDEZ CUTANEA, POR LO QUE SE INDICA TRASLADO A UCI, ADEMAS SE INICIA HEMODERIVADOS Y SE REALIZA LLAMADO AL SERVICIO DE ORTOPEdia PARA INDICAR ESTADO DE LA PACIENTE, EN PROCESO DE SER LLEVADA A MANEJO QUIRURGICO URGENTE. 23:20. MEDICINA INTERNA. PLAN: INGRESO UNIDAD DE CUIDADOS INTERMEDIOS MOTIVO DE CONSULTA: "ME ACCIDENTE". ENFERMEDAD ACTUAL: PACIENTE TRAIDA POR PERSONAL DE APH POR PRESENTAR ACCIDENTE DE TRANSITO CON POLITRAUMA ASOCIADO, TRASLADAN A SALA DE IMÁGENES, ENCONTRANDO TRAUMA PELVICO COMPLEJO. CON ESTOS REPORTES ES EVALUADA POR ORTOPEdia CONSIDERANDO FRACTURA DE FEMUR DERECHO CON FRACTURA DE MATERIAL DE OSTEOSINTESIS QUE REQUIERE SABER CASA MEDICA PARA SU RETIRO Y NUEVA COLOCACION. ADEMAS RX SUGIERE TRAZO DE FRACTURA TOBILLO DERECHO, LA CUAL DIE LA PROYECCION-NO SE PUEDE IDENTIFICAR POR LO CUAL SOLICITAN PROYECCION AP Y TAC DE MIEMBRO INFERIOR, POR LE CION DE CAGERA IZQUIERDA REQUIERE SER LLEVADO A CIRUGIA PARA REDUCCION CERRADA DE CADERA. DURANTE SU ESTANCIA EN URGENCIAS SE EVIDENCIA EN PACIENTE SE TORNA CON INESTABILIDAD HEMODINÁNCA TENDENCIA A LA HIPOTENSION Y PALIDEZ MUCOCUTÁNEA, SE SOLICITA TRASFUNDIR 2 UNIDADES DE GLOBULOS ROJOS, MONITORIA EN LA UNIDAD POR RIESGO DE DETERIORO HEMODINÁMICO. EXAMEN FISICO: SIGNOS VITALES: FR: 18 RPM, TA: 100/56 MMHG TAM: 70 MMHG FC: 115 LPM. SAT 02 SR. FIO2: 21%. MUCOSAS SEMISECAS PALIDAS, ESCLERAS ANICTÉRICAS. PULMONAR: DOLOR EN HEMITORAX IZQUIERDO SIN INESTABILIDAD MURMULLO VESICULAR. EXTREMIDADES: EDEMAS EN CADERA DERECHA CON DOLOR A LA MOVILIDAD, LLENADO CAPILAR 3 SEGUNDOS. SNC: ALERTA, ORIENTADO EN 3 ESFERAS, PUPILAS ISOCORICAS REACTIVAS DE 3 MM. HEMOGRAMA 20:03 H.:NEUTROFILOS Abs 11.38, LINFOCITOS Abs 4.94, HEMATOCRITO 38, HEMOGLOBINA 13.0, RECUENTO DE LEUCOCITOS 17.60, RECUENTO TOTAL DE PLAQUETAS 237.000 HEMOGRAMA 21:57 H: NEUTROFILOS Abs 21.07, LINFOCITOS Abs 1.77, HEMATOCRITO 25.4, HEMOGLORINA 8.2, RECUENTO DE LEUCOCITOS 25.00, RECUENTO TOTAL DE PLAQUETAS 150.000. IMAGENES: 27.01.2021: ****RX CADERA DEL 27.01.2021: HALLAZGOS: DENSIDAD ÓSEA DISMINUIDA, IRREGULARIDAD DE LAS RAMAS ILIO E ISQUIOPUBICAS BILATERALES QUE SUGIEREN FRACTURAS NO DESPLAZADAS. IRREGULARIDAD DEL TECHO ACETABULAR IZQUIERDO EN RELACIÓN A FRACTURA LIGERAMENTE DESPLAZADA DEL MISMO, SE CONSERVAN LAS RELACIONES ARTICULARES COXOFEMORALES AUNQUE CON LIGERA IMPACTACION IZQUIERDA PROBABLEMENTE EN RELACIÓN A LA FRACTURA DEL ACETÁBULO, FRACTURA SUBTROCANTÉRICA DEL FÉMUR DERECHO CABALGADA IDENTIFICANDOSE TAMBIÉN FRACTURA DEL MATERIAL QUIRÚRGICO EN EL INTERIOR DEL MISMO. EDEMA DE LOS TEJIDOS BLANDOS. **RX**



TORAX: HALLAZGOS: TRAQUEA Y GRANDES BRONQUIOS CON DENSIDAD USUAL. SILUETA CARDIO-MEDIASTINICA DE TAMAÑO Y CONTORNOS NORMALES. HILIOS DE ALTURA Y CONFIGURACIÓN NORMAL. EN LOS CAMPOS PULMONARES NO SE DEFINEN CONSOLIDACIONES O MASAS, CONSERVAN SU DENSIDAD. DIAFRAGMA BIEN DEFINIDO, CON ANGULOS CARDIO Y COSTOFRENICOS LIBRES. NO HAY SIGNOS DE DERRAME PLEURAL O NEUMOTORAX, ESTRUCTURAS OSEAS VISUALIZADAS DE ASPECTO NORMAL. PARCIALMENTE INCLUIDO EN EL ESTUDIO SU IDENTIFICA MATERIAL QUIRÚRGICO EN EL HÚMERO IZQUIERDO. **RX REJA COSTAL: LOS CONTORNOS DE LOS ARCOS COSTALES SE CONSERVAN, NO SE DEFINEN FRACTURAS. NO HAY LESIONES LÍTICAS O BLÁSTICAS. **RX CODO IZQUIERDO HALLAZGOS: ESTRUCTURA Y DENSIDAD ÓSEA NORMAL, SE CONSERVAN LAS RELACIONES ARTICULARES DEL CODO. LA CABEZA DEL RADIO Y EL OLECRANON SIN EVIDENCIA DE ALTERACIONES. NO SE DEFINEN FRACTURAS. NO HAY LESIONES LÍTICAS O BLÁSTICAS. LA DENSIDAD Y LA POSICIÓN DE LOS COJINETES GRASOS ARTICULARES ES NORMAL. LA DENSIDAD DE LOS TEJIDOS BLANDOS ES NORMAL. OPINION: RADIOGRAFIA DEL CODO IZQUIERDO SIN EVIDENCIA DE ALTERACIONES. **RX RODILLA DERECHA DEL 27.01.2021: PROYECCIÓN ÚNICA LATERAL. SE CONSERVAN LAS RELACIONES ARTICULARES. NO SE DEFINE FRACTURAS AGUDAS. PATELA DE ASPECTO USUAL. MATERIAL QUIRÚRGICO EN EL FÉMUR **RX TOBILLO DERECHO: SOLO SE CUENTA CON PROYECCIÓN LATERAL. EN ESTA PROYECCION SE IDENTIFICA IRREGULARIDAD METADIAFISIARIA DISTAL DEL PERONE EN RELACIÓN A FRACTURA. LÍNEA LUCIDA DEL TERCIO DISTAL DE LA DIAFISIS DEL PERONÉ QUE SUGIERE FRACTURA. IRREGULARIDAD DEL MALÉOLO MEDIAL DE LA TIBIA QUE SUGIERE FRACTURA INTRA-ARTICULAR. RELACIONES ARTICULARES CONSERVADAS. **RX FEMUR DEL 27.01.2021: FRACTURA SUBCTROCABTÉRICA DEL FÉMUR DERECHO, CABALGADA. MATERIAL QUIRÚRGICO TIPO CLAVO ENDOMEDULAR TAMBIÉN FRACTURA A NIVEL DEL FOCO DE LA FRACTURA OSEA. IRREGULARIDAD DEL TERCIO DISTAL DE LA DIAFISIS DEL FEMUR EN RELACION A FRACTURA PREVIA, YA CONSOLIDADA. A CORRELACIONAR CON LOS ANTECEDENTES. RELACIONES ARTICULARES CONSERVADAS. ** TAC DE TORAX DEL 27.01.2021: NO SE EVIDENCIAN FRACTURAS COSTALES, NO HEMONEUMOTORAX. - REPORTE NO OFICIAL **TAC DE ABDOMEN DEL 27.01.2021: NO SE EVIDENCIAN COLECCIONES INTRABDOMINALES, NI LESION DE VISCERA SOLIDA. - REPORTE NO OFICIAL ** TAC DE PELVIS DEL 27.01.2021: SE EVIDENCIA FRACTURA A NIVEL DE SACRO CON AFECTACION DE LA UNION SACROILIACA, FRACTURA EN FEMUR DERECHO Y FRACTURA DE ACETABULO IZQUIERDO - REPORTE NO OFICIAL. PACIENTE CON LOS SIGUIENTES PROBLEMAS: 1.- CHOQUE HIPOVOLÉMICO: PACIENTE CON FRACTURA DE PELVIS Y DE HUESOS LARGOS QUE SE DESCRIBEN A CONTINUACIÓN, CON TENDENCIA A LA HIPOTENSIÓN Y PALIDEZ GENERALIZADA DURANTE SU OBSERVACIÓN EN URGENCIAS, HB INGRESO 13,0 CONTRO 8,2 POR LO QUE SE INDICÓ TRASFUSIÓN DE 2 UNIDADES DE HEMODERIVADOS Y REANIMACIÓN CON LEV CON MEJORIA TRANSITORIA. SE INDICA ACIDO TRANEXAMICO Y SOPORTE VASOACTIVO CON NOREPINEFRINA. SE INMOVILIZA PELVIS A LA ESPERA DE LLAMADO DE SALA DE OPERACIONES. 2.- TRAUMA PELVICO COMPLEJO: CURSA CON FRACTURA A NIVEL DE SACRO CON AFECTACION DE LA UNION SACROILIACA, FRACTURA SUBTROCANTERICA DEL FÉMUR DERECHO, FRACTURA DEL MATERIAL QUIRÚRGICO EN EL INTERIOR DEL MISMO Y FRACTURA DE ACETABULO IZQUIERDO CON LUXACIÓN DE CADERA. A LA ESPERA DE LLAMADO DE SALA DE OPERACIONES. 3.- SOSPECHA DE FRACTURA EN PERONÉ DERECHO: EN PLAN DE TOMA DE TAC DE MIEMBRO INFERIOR Y DE RX AP UNA VEZ SE ESTABILICE SU ESTADO ACTUAL PACIENTE CON ALTO RIESGO DE COMPLICACIONES ASOCIADAS A POLITRAUMA DESCRITO, DEBE CONTINUAR MONITORIA EN LA UNIDAD. DIAGNÓSTICOS: 1.- CHOQUE HIPOVOLÉMICO 2.- TRAUMA PELVICO COMPLEJO: 2.1 FRACTURA SACRA CON AFECTACION DE LA UNION SACROILIACA. 2.2 FRACTURA SUBTROCANTERICA DEL FÉMUR DERECHO Y FRACTURA DEL MATERIAL QUIRÚRGICO. 2.3 FRACTURA DE ACETABULO IZQUIERDO CON LUXACIÓN DE CADERA. 3.- SOSPECHA



DE FRACTURA EN PERONÉ DERECHO. PROBLEMAS: - INESTABILIDAD HEMODINÁMICA. CRITERIOS UCIN: - MONITORIA HEMODINÁMICA ESTRICTA. SOPORTES: - NOREPINEFRINA 0.4MCG/KG/MIN. INVASIONES: - CVC SUBCLAVIO DERECHO (FECHA DE INSERCIÓN 27/01/2021). - LÍNEA ARTERIAL RADIAL IZQUIERDA. - CATÉTERES VENOSOS PERIFÉRICOS. - SONDA VESICAL. FECHA: 28/01/2021. 03:34. ESPECIALIDAD: TRAUMATOLOGIA-ORTOPEDIA ANALISIS: PLAN: FEMENINO 37 AÑOS SIN ANTECEDENTES DE IMPORTANCIA QUIEN ACUDE POR ACCIDENTE DE TRANSITO. EN EL EXAMEN FISICO SE ENCUENTRA INESTABILIDAD PELVICA ASOCIADA A INESTABILIDAD EN AMBOS MIEMBROS INFERIORES. SE TOMAN IMAGENES DIAGNOSTICAS ENCONTRANDO LESION PELVICA TIPO 3ª + LUXOFRACTURA COXOFEMORAL IZQUIERDA (LUXACION POSTETIORT + FRACTURA PAREO POSTERIOR ACETABULO) + FRACTURA SUBTROCANTERICA QUE INCLUYE IMPLANTE ENDOMEDULAR PROXIMAL. SE ORDENA TRASLADO A CX PARA REDUCCION CERRADA DE LESIONES + FIJACIÓN EXTERNA (URGENTE) PTE CON X DE INESTABILIDAD HEMODINAMICA. 04:06. PLAN: EVOLUCION POSTQUIRURGICA. ESPECIALIDAD: TRAUMATOLOGIA-ORTOPEDIA PACIENTE DE 37 AÑOS EN POSTQUIRURGICO INMEDIATO DE REDUCCION ABIERTA MAS COLOCACION DE TUTOR EXTERNO EN PELVIS, SIN COMPLICACIONES, CON ADECUADA EVOLUCION POSTQUIRURGICA, SE CONSIDERA TRASLADO A UCI, SE SOLICITA RX DE CONTROL, Y EN REVISTA MEDICA SE DEFINIRA MANEJO DE SUS FRACTURAS ADEMAS DE VALORACION POR CIRUGIA DE PELVIS, SE CONTINUA IGUAL MANEJO MEDICO PROPUESTO. 11:55. ESPECIALIDAD: TRAUMATOLOGIA-ORTOPEDIA DIAGNÓSTICOS: 1.- CHOQUE HIPOVOLÉMICO 2.- TRAUMA PELVICO COMPLEJO: 2.1 FRACTURA SACRA CON AFECTACION DE LA UNION SACROILIACA. 2.1.1 POP DE REDUCCIÓN CERRADA + FIJACIÓN EXTERNA 28/01/2021 (DR. SAN JUAN) 2.2 FRACTURA SUBTROCANTÉRICA DEL FÉMUR DERECHO Y FRACTURA DEL MATERIAL QUIRÚRGICO. 2.3 LUXOFRACTURA DE CADERA IZQUIERDA / FRACTURA DE TECHO ACETABULAR 2.3.1 POP DE REDUCCION CERRADA DE LUXACION DE CADERA IZQUIERDA (DR SANJUAN) 2.4 FRACTURA DE RAMA ILIOPUBICA BILATERAL NO DESPLAZADA 2.5 FRACTURA DE RAMA ISQUIOPUBICA IZQUIERDA NO DESPLAZADA 3.FRACTURA EN TIBIA Y PERONÉ DISTAL DERECHOS PACIENTE POLITRAUMA, MANEJO EN UNIDAD DE CUIDADO INTENSIVO POR CHOQUE HIPOVOLEMICO. FUE LLEVADA A REDUCCION CERRADA + FIJACION EXTERNA DE PELVIS INESTABLE Y REDUCCION CERRADA DE LUXACION DE CADERA IZQUIERDA. TIENE PENDIENTE MEJORIA DE SU ESTADO CLINICO PARA TOMA DE NUEVA IMAGENOLOGIA TANTO DE PELVIS COMO DE TOBILLO DERECHO PARA CARACTERIZAR FRACTURAS Y PROCEDER A PROGRAMACION DE SUS SIGUIENTES. PODER RETIRARLO. POR AHORA SEGUIMIENTO EN UCI. FECHA: 29/01/2021. 12:13. Especialidad - MEDICINA GENERAL PLAN: EVOLUCIÓN UNIDAD CUIDADOS INTENSIVOS DIAGNÓSTICOS: 1.- CHOQUE HIPOVOLÉMICO RESUELTO. 2.- TRAUMA PELVICO COMPLEJO: 2.1 FRACTURA SACRA CON AFECTACION DE LA UNION SACROILIACA. 2.2 FRACTURA DE ACETABULO IZQUIERDO CON LUXACIÓN DE CADERA. - POP REDUCCIÓN CERRADA + FIJACIÓN EXTERNA (28.01.2021). 3.- FRACTURA SUBTROCANTÉRICA DEL FEMUR DERECHO Y FRACTURA DEL MATERIAL QUIRÚRGICO. 4.- FRACTURA CONMINUTA META-EPIFISIARIA DISTAL DE LA TIBIA Y EL PERONÉ CON EXTENSIÓN INTRA-ARTICULAR 4.1 FRACTURA CONMINUTA DE LA PARTE MEDIAL DEL ESCAFOIDES FECHA: 27.01.2021. 20:39. ESTUDIO: CT TORAX; CT ABDOMEN Y PELVIS (ABDOMEN TOTAL); CT PELVIS. TAC DE ABDOMEN CONTRASTADO. HALLAZGOS (lo positivo): El tracto gastrointestinal se encuentra parcialmente distendido, sin signos obstructivos, prominencia del colon transverso y ciego, inespecífico, pudiera corresponder a estreñimiento crónico, sin evidencia de lesiones endoluminales visibles en este estudio. Hernia umbilical con defecto en la pared abdominal de 2 cm, a través el cual se hernia grasa peritoneal en un espacio de 1.2cm. La vejiga conserva sus contornos, se encuentra desplazada hacia la izquierda por compresión de hematoma del piso pélvico del lado derecho, no se definen lesiones visibles en este estudio. Hay líquido hacia la parte anterior de la fascia latero-conal y la fosa iliaca derecha, así como en la pelvis en el lado derecho, en relación a hemo-retroperitoneo. Aumento del tamaño del músculo ilio-psoas derecho en relación a edema



del mismo con hematoma que genera desplazamiento medial de los vasos ilíacos por compresión de los mismos. Se identifica zona de aumento de la densidad en el piso pélvico en el lado derecho en relación a hematoma, que ocupa un espacio aproximado de 7 cm y que genera efecto compresivo sobre las estructuras adyacentes. Hay edema de los tejidos blandos de la pared abdominal en el flanco derecho. Se identifica fractura de la apófisis transversa derecha de L5, no desplazada. Fractura conminuta del sacro del lado derecho, que compromete el ala sacra, S1, S2, S3 y S4, con extensión a los agujeros de emergencia radicular adyacentes y a la articulación sacroilíaca derecha, con fragmentos desplazados anteriores del ala sacra. Hay fractura de las ramas ilio e isquio-púbicas bilaterales conminutas no desplazadas. Fractura del pubis en el lado derecho. Fractura conminuta del techo acetabular de predominio superior y posterior, asociado a luxación coxofemoral izquierda posterior. Se identifica hiperdensidad irregular en los tejidos blandos anteriores adyacentes a la fractura del ala sacra derecha, sugiere extravasación del medio de contraste por sangrado activo, que parece provenir de ramas sacras ya que no se contacta directamente con los grandes vasos de la pelvis. Se identifica fractura inter-trocantérica del fémur derecho, conminuta y desplazada. También trazo de fractura sub-trocantérico derecho agudo, identificándose material quirúrgico de aspecto previo en el fémur el cual también se encuentra fractura a nivel del foco de fractura sub-trocantérico. A nivel sub-trocantérico del fémur izquierdo se identifica imagen densa esclerótica de 4 cm, con zona interna de 1 cm de mayor calcificación, sin ruptura de la cortical y sin reacción periostica, sugiere como primera posibilidad en condroma. OPINION: 1. FRACTURA CONMINUTA DEL SACRO EN EL LADO DERECHO, COMO SE DESCRIBIÓ, IDENTIFICÁNDOSE HIPERDENSIDAD EN LOS TEJIDOS BLANDOS ANTERIORES, QUE SUGIERE SANGRADO ACTIVO, PROBABLEMENTE DE RAMAS SACRAS, ASOCIADO A GRAN HEMATOMA DEL MÚSCULO ILIO-PSOAS Y DE LA PELVIS EN EL LADO DERECHO QUE GENERA COMPRESIÓN DE LAS ESTRUCTURAS ADYACENTES. 2. FRACTURAS DE LAS RAMAS ILIO E ISQUIO-PÚBICAS BILATERALES, ASÍ COMO DEL PUBIS EN EL LADO DERECHO. 3. FRACTURA DEL TECHO Y EL MARGEN POSTERIOR DEL ACETÁBULO IZQUIERDO, DESPLAZADA. 4. LUXACIÓN COXOFEMORAL IZQUIERDA POSTERIOR. 5. FRACTURA INTER-TROCANTÉRICA Y SUB-TROCANTÉRICA DEL FÉMUR DERECHO AGUDAS, CON FRACTURA DEL MATERIAL DE OSTEOSÍNTESIS PREVIO DEL FÉMUR DERECHO A NIVEL DE LA FRACTURA SUB-TROCANTÉRICA. 6. FRACTURA DE LA APÓFISIS TRANSVERSA DERECHA DE L5. 7. HEMO-RETROPERITONEO SECUNDARIO. 8. NO HAY SIGNOS QUE SUGIERAN COMPROMISO TRAUMÁTICO INTRA-ABDOMINAL COMO TAL. TAC DE PELVIS. HALLAZGOS: (lo positivo): Fractura de la apófisis transversa derecha de L5, no desplazada y que no se extiende al resto del cuerpo vertebral. Se identifica fractura conminuta del sacro que compromete el ala sacra con fragmentos desplazados hacia anterior, S1, S2, S3 y S4 en el lado derecho con extensión a los agujeros de emergencia radicular adyacentes a la articulación sacroiliaca derecha. Identificándose gran edema y hematoma de los tejidos blandos anteriores pre-sacros de predominio derecho, que incluye el músculo iliopsoas, identificándose focos hiperdensos anteriores de máximo 3 cm, que ya son visualizados en la tomografía de abdomen con contraste y que el contraste persiste en este estudio. Fractura lineal no desplazada de ambas ramas isquio-púbicas de predominio izquierdo. Fractura conminuta del pubis en el lado derecho no desplazada. Fractura de ambas ramas ilio-púbicas de predominio izquierdo. Ligera extensión de la fractura ilio-pública derecha del margen anterior del acetábulo en forma de fisura, aunque sin extensión significativa intra-articular, ni desplazamiento. Fractura conminuta y desplazada del acetabulo izquierdo que compromete el techo y el margen posterior, con fragmentos de 3.7 cm desplazados hacia superior. Luxación coxofemoral izquierda posterior, no se identifica irregularidad de la cabeza humeral que sugiera fractura. Se conservan las relaciones articulares sacroiliacas, coxofemoral derecha de la sinfisis del pubis. Fractura conminuta inter-trocantérica del fémur derecho, ligeramente desplazada y que se extiende a la base del cuello femoral. Fractura cabalgada sub-trocantérica del fémur derecho, identificándose a ese nivel fractura de material quirúrgico previo a correlacionar con los antecedentes. Edema y hematoma de los tejidos blandos adyacentes a las fracturas. Gran hematoma del piso pélvico en el lado derecho que genera compresión de la vejiga hacia el lado izquierdo.. OPINION: 1. FRACTURA CONMINUTA DEL SACRO EN EL LADO DERECHO QUE



COMPROMETE S1, S2, S3 Y S4, ASÍ COMO LOS AGUJEROS DE EMERGENCIA RADICULAR ADYACENTES Y LA ARTICULACIÓN SACROILIACA, ASOCIADO A MICRO-SANGRADO ANTERIOR AL ALA SACRA DERECHA EN LOS TEJIDOS BLANDOS. 2. FRACTURA DE LA APÓFISIS TRANSVERSA DERECHA DE L5. 3. FRACTURA CONMINUTA DEL TECHO DEL ACETÁBULO IZQUIERDO DE PREDOMINIO POSTERIOR. 4. LUXACION COXOFEMORAL IZQUIERDA POSTERIOR. 5. FRACTURAS DE LAS RAMAS ILIO E ISQUIO-PÚBICAS BILATERALES, ASÍ COMO DEL PUBIS EN EL LADO DERECHO, LIGERA EXTENSIÓN AL MARGEN ANTERIOR DEL ACETABULO DERECHO EN FORMA DE FISURA. 6. FRACTURA INTER-TROCANTÉRICA Y SUB-TROCANTÉRICA DEL FÉMUR DERECHO, AGUDAS, IDENTIFICÁNDOSE FRACTURA TAMBIÉN DE MATERIAL QUIRÚRGICO PREVIO A NIVEL DE LA FRACTURA SUB-TROCANTÉRICA EN EL FÉMUR DERECHO. 7. EDEMA Y HEMATOMA DE LOS TEJIDOS BLANDOS, CON HEMATOMA EN EL PISO PÉLVICO EN EL LADO DERECHO QUE COMPROMETE EL MÚSCULO ILIO-PSOAS. 8. VER DESCRIPCIÓN PARA MEJOR DETALLE. FECHA: 22.02.2021, 3:26. ESPECIALIDAD: TRAUMATOLOGIA-ORTOPEDIA. PLAN: EVOLUCIÓN TRAUMATOLOGIA Y ORTOPEDIA. EMSSANAR. DIAGNÓSTICOS: 1- CHOQUE HIPOVOLÉMICO - RESUELTO. 2.- TRAUMA PELVICO COMPLEJO: 2.1 FRACTURA SACRA CON AFECTACION DE LA UNION SACROILIACA. 2.2 FRACTURA DE ACETABULO IZQUIERDO CON LUXACIÓN DE CADERA. - POP REDUCCIÓN CERRADA + FIJACIÓN EXTERNA (28.01.2021). - POP ARTRODESIS DE LA UNIÓN SACROILIACA TÉCNICA ANTERIOR CON INSTRUMENTACIÓN VÍA PERCUTÁNEA 30/01/21 - POP REDUCCIÓN ABIERTA + INSERCIÓN DE MATERIAL DE OSTEOSINTESIS (PLACA DE RECONSTRUCCIÓN) POR FRACTURA ACETABULAR IZQUIERDA 04,02,21 3.- FRACTURA SUBTROCANTÉRICA DEL FÉMUR DERECHO Y FRACTURA DEL MATERIAL QUIRÚRGICO. - POP RETIRO MA OS FRACTURADO FEMUR DERECHO - FIJACIÓN TUTOR EXTERNO PROVISIONAL 02/02/2021 4.- FRACTURA CONMINUTA META-EPIFISIARIA DISTAL DE LA TIBIA Y EL PERONÉ DERECHO CON EXTENSIÓN INTRA-ARTICULAR 4.1 FRACTURA CONMINUTA DE LA PARTE MEDIAL DEL ESCAFOIDES - POP DE REDUCCION ABIERTA + FIJACIÓN INTERNA DE FRACTURA BIMALEOLAR TOBILLO DERECHO COBO 04/02/21 5. DISESTESIAS DE 3ER, 4TO Y 5TO DEDO DE MANO IZQUIERDA, CON DOPPLER DE ARTERIAS NORMAL SUBJETIVO: PAICENTE PACIENTE COMEMNTA PASAR NOCHE REGULAR, ON DOLOR EN MID, SIN FIEBRE, SIN VOMITO, CON PARSTESIAS FECHA: 24.02.2021. PLAN: ORTOPÉDIA. NOTA PREQUIRURGICA, CIRUGIA RECONSTRUCTIVA. PACIENTE CON ANTECEDENTES DE FRACTURA DE FEMUR PROXIMAL POR TRAUMA DE ACCIDENTE DE TRANSITO. SE LE REALIZARA RETIRO DE TUTOR DE CONTROL, DE DAÑOS Y REDUCCION ABIERTA + OSTEOSINTESIS DE FRACTURA DE FEMUR PROXIMAL + APLICACION DE TUTOR. ESPECIALIDAD: TRAUMATOLOGIA-ORTOPEDIA. DX: 1. POP REDUCCIÓN ABIERTA + INSERCIÓN DE MATERIAL DE OSTEOSINTESIS (PLACA FEMUR) POR FRACTURA DIAFISIARIA FEMUR DERECHO + APLICACIÓN DE SISTEMA VAC. PACIENTE EN POP INMEOLATO DE CIRUGÍA DESCRITA, CON ADECUADA EVOLUCIÓN POST-ANESTÉSICA, EN EL MOMENTO TRANQUILO SIN SIGNOS DE DIFICULTAD RESPIRATORIA, HEMODINAMICAMETE ESTABLE, SIGNOS VITALES DENTRO DE PARAMETROS NORMALES. SE DECIDE HOSPITALIZAR POR PARTE DEL SERVICIO DE ORTOPEDIA PARA MANEJO ATB Y ANTI-INFLAMATORIO DURANTE 3 DIAS. **ANTECEDENTES:** Médico legales: El 25 de noviembre de 2005 cuando iba como peatón y fue atropellada por una camioneta, por lo cual fue valorada en 3 ocasiones en Clínica Forense, así: *Primer Reconocimiento Médico Legal con Informe Técnico Médico Legal de Lesiones No Fatales con radicación interna: 2005C-06040521928 de fecha 19 de diciembre de 2005. *Segundo Reconocimiento Médico Legal con Informe Técnico Médico Legal de Lesiones No Fatales con radicación interna: 2006C-06040500808 de fecha 23 de enero de 2006. *Tercer Reconocimiento Médico Legal Informe Técnico Médico Legal de Lesiones No Fatales con radicación interna: 2006C-06040501877 de fecha 14 de marzo de 2006, que anota en sus partes pertinentes: ANAMNESIS: Examinada hoy 14 de marzo 2006 en INML Y CF Sede de San Fernando Cali, en su tercer reconocimiento por antecedente de accidente de tránsito el 25/11/2005 con fractura de fémur derecho. luxación anterior y fractura subcapital de hombro izquierdo manejado con osteosíntesis. Aporta fotocopia de última



valoración de ortopedia 0703/06, quien refiere paciente en buenas condiciones generales, con buen movilidad de hombro y de cadera. Con valoración por Fisiatría 09/03/06, quien refiere paciente con buena evolución clínica, debe continuar en terapia física. PRESENTA: Paciente que ingresa por sus propios medios al consultorio, orientada en tiempo, lugar y persona, con marcha apoyada en muletas, cicatriz de 7 cm lineal, hipercrómica, levemente hipertrófica en cara anterior del hombro izquierdo, ostensible, no atrofia muscular, arcos de movilidad articular del hombro izquierdo con leve limitación a la flexión y abducción de 130 grados con rotaciones y extensión completas, fuerza y sensibilidad normales, arcos de movilidad de codo, muñecas y dedos completos, cicatriz hipercrómica hipertrófica de 14 cm en la cara lateral de tercio distal de muslo derecho otras dos de 1.5 cm en cara lateral de tercio proximal de muslo derecho, otra igual de 6 cm en cara lateral de glúteo derecho, todas ostensibles, arcos de movilidad articular de cadera, rodilla y tobillo derechos completos, con fuerza y sensibilidad normal, con hipotrofia del cuádriceps derecho, se encuentra acortamiento real de la extremidad inferior derecha de 1.5 cm. CONCLUSIÓN: MECANISMO CAUSAL: Contundente; Accidente transporte. Incapacidad médico legal: DEFINITIVA. NOVENTA (90) DIAS. SEQUELAS MEDICO LEGALES: Deformidad física que afecta el cuerpo, de carácter permanente; Perturbación funcional de miembro superior izquierdo de carácter permanente; Perturbación funcional de órgano de la locomoción de carácter permanente [...] **REVISIÓN POR SISTEMAS** Refiere la examinada "en este momento más que el dolor físico, es el dolor emocional, porque no acepto mi cuerpo, veo mi pierna derecha acortada, veo que mi cuerpo no es el mismo, se ve como anormal, no es simétrico, eso me ha acomplejado mucho (presenta llanto). He tenido pérdida repentina de la memoria, eso inició a los 6 meses después, me sucede que estoy hablando con alguien y se me olvida de que estaba hablando o lo que iba a decir. Me duele el muslo derecho porque tengo un huevo en la parte de arriba, siento dolor en el coxis, al caminar me duele la cadera y la columna (señala la región lumbar y sacra)", refiere el dolor en todas las áreas es de 10/10 en la escala análoga de dolor [...] Examen mental: Euquinética, alerta, colaboradora, activa, reactiva a estímulos externos, tiene adecuada presentación personal, tono de voz adecuado, con adecuado intervalo pregunta respuesta, pensamiento coherente, adecuada producción ideó verbal, afecto con fondo triste, sin delirios evidentes, sin ideas de muerte, de autoagresión o agresión a terceros, juicio de la realidad conservado, no alucinada, sensorio sin alteraciones evidentes en cálculo, orientación, abstracción ni memoria [...] **ANÁLISIS, INTERPRETACIÓN Y CONCLUSIONES** Examinada de 39 años que refiere accidente de tránsito el día 27 de enero 2021 como parrillera de una moto versus camioneta particular, por lo que recibió atención médica en la Clínica Cristo Rey. Los diagnósticos definitivos de la atención en salud brindada son 1. Choque hipovolémico, 2. Trauma pélvico complejo: 2.1. Fractura sacra con afectación de la unión sacroiliaca, 2.2 Fractura de acetábulo izquierdo con luxación de cadera, 3. Fractura subtrocantérica del fémur derecho y fractura del material quirúrgico, 4. Fractura conminuta meta-epifisiaria distal de la tibia y el peroné derecho con extensión intra-articular: 4.1. Fractura conminuta de la parte medial del escafoides, 5. Disestesias de 3er, 4to y 5to dedo de mano izquierda, con doppler de arterias normal. Manejo del trauma pélvico con reducción cerrada más fijación externa, artrodesis de la unión sacroiliaca técnica anterior con instrumentación vía percutánea, reducción abierta más inserción de material de osteosíntesis (placa de reconstrucción) por fractura acetabular; manejo fractura subtrocantérica del fémur derecho y fractura del material quirúrgico con retiro del material de osteosíntesis fracturado del fémur derecho y fijación tutor externo provisional; manejo de la fractura conminuta meta-epifisiaria distal de la tibia y el peroné derecho con extensión intra-articular con reducción abierta más fijación interna de fractura bimalleolar tobillo derecho. Al examen físico médico legal se evidencia múltiples cicatrices ostensibles en glúteos y miembros inferiores que alteran aún más la estética corporal en relación con la presanidad, marcha con marcada cojera a expensas de acortamiento de 3 cm del miembro inferior derecho. Si bien es cierto, la usuaria tiene un antecedente de fractura de fémur derecho con acortamiento de 1 cm del miembro inferior ipsilateral, se identifica que derivado del accidente de tránsito del 27 de enero de 2021 sufrió una nueva fractura del fémur derecho que incluyó fractura del material de osteosíntesis previo, que ocasionó un mayor acortamiento del miembro inferior derecho que se manifiesta por una marcada cojera que afecta la locomoción. Por todo lo anterior, se considera que lo observado al examen físico y lo plasmado en la historia clínica es



congruente con el relato de los hechos y se fijan los siguientes parámetros medico legales: Mecanismo traumático de lesión: Contundente. Incapacidad médico legal DEFINITIVA CIENTO CINCUENTA (150) DÍAS. SECUELAS MÉDICO LEGALES: Deformidad física que afecta el cuerpo de carácter permanente; Pérdida funcional de miembro inferior derecho de carácter permanente; Pérdida funcional de órgano sistema de la locomoción de carácter permanente. Se requiere la señora Ana Carolina Arenas sea valorada por psiquiatría forense [...]". Firma: Ana Ines Ricaurte Villota, Profesional Especializado Forense. [Sic].

Historia Clínica Hospital Universitario del Valle del día 20 de mayo de 2021 a nombre de la examinada Ana Carolina Arenas Ramírez que en sus partes pertinentes anota: "[...] DX 1. FRCTURA SACRA CON AFECTACIÓN DE LA UNIÓN SACROILÍACA - CONTEXTO ACCIDENTE DE TRÁNSITO 27-1-2021 2. FRACTURA D ACETÁBULO IZQUIERDO CON LUXACIÓN DE CADERA 3. FRACTURA SUBTROCANTERICA FÉMUR DERECHO 4. FRACTURA CNMINTA EPIFISIARIA DE TIBIA DERECHA 5. FRACTURA CONMINUTA DE ESCAFOIDES PARTE MEDIAL 6. PIE CAIDO DRECHO ADUCE DOLOR EN CADERA, RODILLA Y EMPEINE DERECHO. EL DOLOR QUEPREDOMINA ES EL DEL EMPEINE DERECHO ES MODERADO, PERMANENETE, MEJORA CON TRAMADOL 20 GOTAS AL DÍA + ACETAMINOFEN + HIDROCODONA 10 MG CADA 12 H CON DOLOR RESIDUAL, DOLOR DE CARACTERÍSTICAS MIXTAS. INSOMNIO D CONCILIACIÓN RELACIONADO CON EL DOLOR QU HA MEJORAD CON EL CONSUMO DE AMITRIPTILINA 25 MG NOCHE. AFECTO MUY DECAIDO [...] SS VAL POR PSICOLOGIA, PSIQUIATRIA (YA TIENE ORDEN) [...]". Firma: Alejandra Saldarriaga Cantillo, dolor y cuidados paliativos, registro: 763099/12. [Sic].

Historia Clínica Hospital Isaías Duarte Cancino del día 06 de julio de 2022 a nombre de la examinada Ana Carolina Arenas Ramírez que en sus partes pertinentes anota: "[...] PACIENE ACON TRANSTORNO DE ANSIEDAD Y DEPRESIÓN ASOCIADO A DOLOR NEUROPATICO SECUELA DE FRACTURA DE FEMUR DERECHO INDICA PREGALINA [...]". Firma: John Ray Veira del Castillo, ortopedia y traumatología, registro: 192886-06. [Sic].

Historia Clínica Ostrauma Valle S.A.S del día 16 de septiembre de 2022 a nombre de la examinada Ana Carolina Arenas Ramírez que en sus partes pertinentes anota: "[...] ENE 2021, ACCIDENTE DE TTO, POLITRAUMATIZA , POP FX DE PELVIS (OTS SACROILIACA DER Y ACETÁBULO IZQ), OTS FEMUR PROX DER , OTS TIBIA Y PERONÉ DER REALIZO MULTIPLES SS TF CON ADECUADA RTA CLINICA, REFIERE DOLOR EN CADERA DER REFIERE TRANSTORNO DEPRESIVO (LLANTO FÁCIL) [...] VALORAR X SIQUIATRIA [...]". Firma: Carlos Javier Cortes Marchena, ortopedia y traumatología, registro: 76 2460. [Sic].

Historia Clínica Salud Centro día 21 de diciembre de 2022 a nombre de la examinada Ana Carolina Arenas Ramírez que en sus partes pertinentes anota: "[...] Paciente de 39 años, llega por primera vez a consulta por psicología - sola, siendo remitido por el área medicina general. Valoración del paciente: De acuerdo a lo evidenciado en la consulta psicológica se logra analizar las siguientes características que hacen parte del examen mental del sujeto, siendo las siguientes: yo Orientación: El paciente se ubica en espacio, tiempo, persona Atención; conservada retiene fácilmente la información o directrices dadas en la consulta Actitud: El paciente se demuestra colaboradora durante la entrevista, se encuentra dentro del ciclo evolutivo adultez, se ubica en la 4ta decada de vida, genera contacto visual. Afecto: Decaído Lenguaje: logico, coherente, presenta a facilidad de responder antes las preguntas realizadas en consulta Memoria: conservada Pensamiento: Permite que el pensamiento llegue a su finalidad se demuestra lógico y coherente, sin ideas delirantes, niega plan suicida y daños a terceros Red de apoyo: Paciente menciona que cuenta con red de apoyo familiar (hijos y familia) Psicopatología: Paciente femenina de 39 años, bachiller, labora de manera independiente, soltera con dos hijos de 23 y 13 años, vive actualmente padres, hermano e hijo; vive en casa de alquiler, niega: antecedentes clinicos, sin embargo hace dos años tuvo un accidente de transito que dejo lesion fisica acortamiento de miembro inferior derecho en la



actualidad causa dolor en la pierna, cadera y espalda, en el lateral de la misma presenta un absceso de hueso causando dolor y molestia al dormir, a nivel emocional presenta decaimiento, tristeza, olvidos constantes, llanto, refiere "no he podido asimilar el cambio de mi cuerpo, el cambio de mi situación de vida; "no puedo hacer nada, ni compartir con mis hijos porque me duele la pierna, a partir de eso tuve el abandono de mi pareja a raíz del accidente y el cambio de mi pierna", refiere sentir vacíos emocionales desde la infancia; niega patologías mentales, niega antecedentes de VF, niega antecedentes de SPAs. No ha recibido acompañamiento psicológico [...] La percepción del paciente frente a su situación es: Paciente refiere "Haya situaciones que me siento sola así este acompañada" [...] Los hobbies del paciente son: NINGUNA ACTIVIDAD [...]". Firma: Mairén Lisseth Zapata, psicóloga, T.P.: 114600, resolución: 76-2806. [Sic].

VERSIÓN DE LOS HECHOS DE LA ENTREVISTADA:

¿Por qué la enviaron acá?

"Según tengo entendido por medio de la fiscalía por lo del accidente".

¿Por qué donde el psiquiatra?

"La verdad no, yo tenía cita previa por psiquiatría después del accidente, como había quedado mi cuerpo, que eso iba a ser un choque para mí, y eso se lo había manifestado al abogado, tenía entendido que esa era la cita que tenía, porque por la EPS no me ha dado, desde la hora que salí de la clínica, la hospitalización y las cirugías, y cada vez que me veían los médicos que psiquiatría, esta es la hora y no ha llegado la cita, estoy en pelea con la EPS porque no me autorizan casi nada".

"Me accidenté con mi expareja... el 27 de enero de 2021... tuvimos un accidente el día 27 de enero, estuve hospitalizada un mes, tuve fracturas en mi cadera, fui intervenida 6 veces, me hicieron muchísimas transfusiones de sangre, que no había perdido hueso pero pues cuando salí de allá fue que ya vi, he, las secuelas, las consecuencias que me dejó ese accidente, tengo un acortamiento de 4 centímetros de hueso, en mi pierna derecha, lo que me hace doler bastante la columna, tengo una parte del hueso de acá (señala acetábulo derecho) de la cabeza femoral, que me molesta demasiado, son dolores bastante fuertes, por eso tomo pregabalina".

¿Ha recibido apoyo psicológico?

"Una sola vez, eso fue el año pasado, como por estas fechas... me enviaron, creo que fue la señora que me dio este papel que tengo una pequeña limitación, esa fue la que me ayudó a buscar la cita con psicología... porque mientras dialogaba como lo estoy haciendo con usted, la depresión, por así decirlo me invadió y pues es algo que yo no he asimilado mi cuerpo y me dijo que necesitaba una cita con psicología... que tenía que autorizar unos documentos, que tenía que tener una cita para tener un control, me quede esperando la autorización de Emsannar".

¿Ha recibido atención por psiquiatría?

"No me han visto, por medio de la EPS... si la necesito, creo que necesito ayuda psicológica y psiquiátrica... en lo emocional".

¿Cómo ha afectado esto su vida?

"Tener un acortamiento, está impedida para hacer el cien por ciento de mis actividades... demasiado, al punto de renunciar a lo único que me gustaba que era mi trabajo de ser manicurista, estar sentada en un silla no puedo... el pulso no me da, la vista tampoco, ya que la pregabalina tiene un efecto somnífero, por así decirlo, en casa de familiar, aseo general... estoy de pie y utilizo una sandalia más alta que la otra, mientras que antes del accidente dependía cien por ciento como manicurista, y trabajaba jornadas largas siendo independiente".

"El aceptar como estoy, ver a la mujer del espejo desnuda no me gusta... porque antes amaba mi cuerpo me gusta verme en el espejo, me gustaba verme en ropa inferior y ahora no, y eso



me ha impedido entablar una relación, una amistad... ahora nada me gusta... mi pierna, mi cadera".

¿Cómo se siente emocionalmente por lo que pasó?

"Del uno al diez, un doce me siento... demasiado doloroso... emocionales, físicos... (llanto contenido) ... yo no me siento bien... simplemente no me siento bien con lo veo, no me siento bien (llanto contenido)".

¿Ha cambiado sus interacciones con la familia, amigos o su comunidad?

"Sí, no soy la misma de antes, ya es un cambio... mi cuerpo no es el mismo y la verdad no me acepto... ya no salgo, ya no comparto, la gente que me conoce hace mucho tiempo me lo dice, que ya no soy la misma de antes, no solo por el físico, sino porque me he vuelto muy, muy solitaria".

¿Cómo quisiera que terminara esto?

"Yo por lo único que estoy luchando es por mi cirugía que me hagan una reconstrucción ósea... siempre hay trabas, hay, pero y ahora ultimo me dijeron que tenía que cambiar de prestador, porque el departamental no tenía convenio con Emsannar".

¿En qué va el proceso?

"Que vamos bien".

¿Quisiera agregar algo?

"No señor".

DE SU HISTORIA PERSONAL Y FAMILIAR INFORMA:

Sobre su núcleo primario de apoyo refiere: "con mi hijo y el papá de mi hijo".

Padre: "ya falleció, buena relación con mi papá, el siempre haber estado pendiente de mí y yo de él".

Madre: "también una buena relación, en este momento vive independiente de mí"

Hermanos: "un hermano, mi hermano también tengo buena relación con él".

Pareja: "no tengo pareja... a raíz de la muerte de mi papá se vino a hacernos compañía a mí, se vino a acompañarnos, nos quedamos solos... en el 2018 terminó, el apoyo de la pareja, perseverar, el querer alcanzar los sueños... se terminó la relación por diferencias".

Hijos: "mi hija mayor tiene 24 años, buena relación con mi hija... tengo dos".

Infancia, Adolescencia y Edad adulta

"No sé del embarazo de mi mamá... al nacer nací con unas tetillas aquí, unas bolitas, me los operaron a los tres meses... no tuvo ninguna secuela".

"La infancia fue... normal creo yo... mi papá estuvo muy ausente cuando estaba pequeña... se separaba mucho de mi mamá, mantenían más separados que juntos... supongo que problemas de pareja... el comportamiento era normal como cualquier niño, jugar, aprender".

"La adolescencia fue con mi hija de brazos... la tuve a los 16 años... y empezar el rol de mamá... decisión propia con el padre de ella... tomé decisión de tener relaciones, no fui abusada y no fui obligada... el comportamiento era normal... como pues con 16 años y una hija tenía que pensar en ella, y actuar como ya decirlo una mujer adulta".

"La adultez ha sido con mucha responsabilidad... siendo una mujer trabajadora, luchadora, tratando de salir adelante, no rendirme, tengo un hijo que es el menor".

DANIEL FELIPE SAUCEDO RODRIGUEZ



"La interacción es excelente".

"En los estudios bien... en los temas que me pusieran los resolvía... estaba entre los del medio... izadas de bandera no más".

"He trabajado en domiciliaria, manicurista, en tarea del hogar como doméstica, mesera".

"Me gustaba nadar, me gustaba caminar... ahora no... la pequeña limitación que tengo me cuesta, antes lo hacía, subía al cerro, salía de paseo, ahora no... ahora no hago nada, mi diversión está en descansar".

Funcionamiento previo:

"En estos momentos me considero una persona noble, amorosa, divertida a ratos por así decirlo... mi vida cambio desde el accidente... antes era mucho más divertida, más apasionada".

DE SUS ANTECEDENTES PERSONALES INFORMA:

PATOLÓGICOS: "no".

ENFERMEDADES DE TRANSMISIÓN SEXUAL: "no".

QUIRÚRGICOS: "sí, hernia, de las amígdalas un accidente de tránsito anterior en el 2005, me operaron, me hicieron el fémur y el humero, y las dos cesáreas".

TRAUMÁTICOS: "el ultimo, de hace tres años, la cadera, el fémur, la tibia, peroné, el acetábulo izquierdo, lo que te dije anteriormente fue el derecho y ahora el izquierdo".

HOSPITALARIOS: "solo esa vez, en el 2021 del accidente".

FARMACOLÓGICOS: "en estos momentos soy dependiente de la pregabalina, 150 mg al día, amitriptilina lo tomo esporádicamente, antes lo tomaba más seguido, me la recomendaron para conciliar el sueño, gente de la calle me la recomendó, la pregabalina me la recomendó el medico".

TÓXICOS:

Tabaquismo: "si, medio paquete, desde hace seis años".

Alcohol: "no".

Marihuana: "no".

Consumo de otras sustancias psicoactivas: "no señor".

ALÉRGICOS: "dipirona".

PSIQUIÁTRICOS: "no".

JUDICIALES: "no".

FAMILIARES: "mi mamá la presión... mi papá murió de VIH".

EXAMEN MENTAL:

Descripción General

Examinada que ingresa en el consultorio por sus propios medios, tranquila, saluda, toma asiento, se inicia la entrevista explicando los motivos de la peritación y los procedimientos de la misma, se pone en conocimiento el consentimiento informado para que la examinada lo lea y lo firme si está de acuerdo, estando de acuerdo procede a firmarlo y colocar la impresión de la huella monodactilar del índice derecho en el consentimiento informado con lo que se da inicio a la entrevista psiquiátrica.

Edad: aparenta la edad cronológica.

Contextura física: delgada.

Color de piel: trigueño.

Talla: media.

Aseo: adecuado.

Vestimenta: acorde para edad y sexo, se observa preocupada por su presentación personal.

Actitud: Establece contacto visual espontáneo con entrevistador, colabora en la entrevista.

Psicomotor

DANIEL FELIPE SAUCEDO RODRIGUEZ



Sin alteración motora.

Afecto

Se aprecia modulación afectiva triste que es resonante.

Pensamiento

Lógico, coherente, relevante, tiempo latencia pregunta respuesta conservado. No delirios. Ideas de minusvalía, futilidad, auto-reproche, vergüenza. Deseos de rehabilitación.

Lenguaje

Sin alteración ni en el polo expresivo ni en el polo comprensivo.

Sensopercepción

No se evidencia actividad alucinatoria.

Orientación

Orientada en tiempo, persona y lugar.

Atención

Sin alteración en la atención.

Memoria

Conservada tanto a corto como a largo plazo.

Cálculo y Abstracción

Calcula, nomina y abstrae.

Inteligencia

Impresiona como promedio normal a su condición sociocultural.

Juicio y Raciocinio

Sin alteración.

Introspección

Hace consciencia de su estado psicológico actual.

Volición

Con adecuada capacidad volitiva.

INTERPRETACIÓN DE LOS RESULTADOS - ANÁLISIS:

Con base en la información disponible en las piezas procesales allegadas donde se incluye parte de la historia clínica de la examinada, además de la información aportada durante la entrevista, los hallazgos clínicos derivados de la observación y evaluación de la examinada; desde la perspectiva psiquiátrica forense se considera que:

Se trata de una persona de género femenino quien se encuentra en la quinta década de la vida (40 años) según su documento de identidad, relato y apariencia general.

Natural y procedente del municipio de Santiago de Cali, ubicado en el departamento del Valle del Cauca.

Sobre las primeras etapas del desarrollo psicomotor negó problemas o patologías a reseñar. Sobre la consolidación de la personalidad se identificó que proviene de un hogar conformado por ambos progenitores, dijo tener un colateral. Mencionó una adecuada relación con los miembros de su núcleo familiar primario.

La infancia y adolescencia las narró como medianamente satisfactorias, la crianza y el cuidado personal estuvo a cargo principalmente de la progenitora, el progenitor estuvo por tiempos ausente. Negó problemáticas en la relación con adultos, jerarquías y normas.

Comentó haber sostenido una unión marital que se encuentra escindida. La examinada dijo tener dos descendientes con quienes sostiene una relación fuerte y clara.

Habló de un adecuado desempeño académico, realizó estudios relacionados con la manicura.

Ha laborado en actividades en su conocimiento estudiado, es manicurista.

DANIEL FELIPE SAUCEDO RODRIGUEZ



Desde su funcionalidad basal, no se encuentran rasgos predominantes en la personalidad que pudiesen configurarse como una patología del carácter.

Su funcionalidad global se identifica como la esperada para su nivel sociocultural y alfabetismo.

Sobre los hechos materia de investigación se tiene que para el día 27 de enero 2021, la examinada se vio involucrada en una colisión vehicular en calidad de pasajera de una motocicleta, donde sufrió politrauma (reja costal izquierda, muslo derecho, cadera bilateral tobillo derecho, rodilla derecha, pie derecho, codo izquierdo), por inestabilidad hemodinámica se hizo manejo en unidad de cuidado intensivo y transfusión de sangre, en imágenes se encontró fractura a nivel de sacro con afectación de la unión sacroiliaca, fractura subtrocantérica del fémur derecho, fractura del material quirúrgico en el interior del mismo y fractura de acetábulo izquierdo con luxación de cadera, fractura conminuta de la tibia y del peroné, fractura conminuta de la parte medial del escafoides, se hizo manejo quirúrgico.

En lo allegado se encontró valoraciones médicas (mayo de 2021, julio 2022, septiembre de 2022) donde se reporta dolor, insomnio, afecto bajo, se recomendó valoraciones por profesionales de la salud mental. Así mismo, se arrió valoración por psicología (diciembre de 2022) que describió ánimo triste, llanto, percepción de cambio corporal, sensación de abandono, minusvalía.

En la entrevista realizada la examinada relata su vivencia de los hechos y las situaciones devenidas de los mismos.

La examinada refiere que posterior a los hechos en denuncia ha experimentado cambios en su estado de ánimo como tristeza, llanto, insomnio, ideas de minusvalía, futilidad, auto-reprocho, aislamiento social y conductual.

Reporta sentimientos de avergüenza y pobre aceptación ante los cambios físicos devenidos por las lesiones de los hechos. Esto también llevándola a que no desee entablar relaciones vinculares (ni amicales o sentimentales).

Dice que las limitaciones físicas acaecidas por las lesiones la apartaron de sus actividades de ocio y recreación, así como de su actividad laboral, de la cual se gratificaba.

La examinada narra deseos de rehabilitación para así lograr continuar su vida.

En las notas médicas se reportan cambios en el estado de ánimo de la examinada que se corroboran en la valoración posológica realizada. La examinada refiere que no ha podido realizar un proceso adecuado con los profesionales de la salud mental por trabas en su administradora de salud. La examinada advierte la necesidad de un proceso con salud mental.

Se deja entrever que la examinada ha cursado con signos y síntomas en la esfera mental que han impactado negativamente su psique y han llegado a desbordar sus mecanismos de adaptación y afrontamiento, lo que ha precipitado la aparición de un cuadro psicopatológico que podría determinar como un Trastorno Depresivo Moderado, el cual, ante la falta de tratamiento y resolución de su situación médica, no ha mejorado.

Desde la perspectiva de la psiquiatría forense, se puede determinar que la examinada presenta una Perturbación Psíquica de Permanente, con respecto a los hechos en cuestión.

Se sugiere, muy respetuosamente a la autoridad, que la examinada se beneficiaría de valoración, seguimiento y tratamiento por parte de un grupo interdisciplinario de salud mental (psiquiatría, psicología, trabajo social, terapia ocupacional) en pro de mejorar la sintomatología presente y sus herramientas adaptativas.



CONCLUSIONES

Dando respuesta al oficio petitorio por usted emanado se considera:

La señora **ANA CAROLINA ARENAS RAMIREZ** ha cursado con signos y síntomas en la esfera mental que han impactado negativamente su psique y han llegado a desbordar sus mecanismos de adaptación y afrontamiento, lo que ha precipitado la aparición de un cuadro psicopatológico que podría determinar como un Trastorno Depresivo Moderado, el cual, ante la falta de tratamiento y resolución de su situación médica, no ha mejorado.

Desde la perspectiva de la psiquiatría forense, se puede determinar que la examinada presenta una Perturbación Psíquica de Permanente, con respecto a los hechos en cuestión.

Se sugiere, muy respetuosamente a la autoridad, que la examinada se beneficiaría de valoración, seguimiento y tratamiento por parte de un grupo interdisciplinario de salud mental (psiquiatría, psicología, trabajo social, terapia ocupacional) en pro de mejorar la sintomatología presente y sus herramientas adaptativas.

El anterior informe se basó en la información sobre los hechos que obraba en los documentos allegados por el solicitante y la obtenida de la persona examinada, junto con el examen mental actual, siendo específica para el momento de los hechos que se analizaron y no se puede generalizar a otro tipo de conductas de dicha persona.

DANIEL FELIPE SAUCEDO RODRIGUEZ
PROFESIONAL ESPECIALIZADO FORENSE

HASTA 22-FEB-21

FABISALUD IPS SAS - CLINICA CRISTO REY CALI

Nº: 900951033-8

HOJA DE CARGOS

USUARIO: elvcamqu

CUENTA No.: 289816

PACIENTE: ARENAS RAMIREZ ANA CAROLINA

DOCUMENTOS: CC: 38681125

DIRECCION: AV 4N 22 46

CIUDAD: CALI

TELEFONOS: 3876910

HISTORIA: QC 38681125

FECHA INGRESO: 27/01/2021

FECHA EGRESO:

PLAN: (494) EMSSANAR S.A.S. SUBSIDIADO EVENTO 2019

EMPRESA: EMSSANAR SAS NI: 901021565-8

F CARGO	CARGO	DPTO	DESCRIPCION DEL CARGO	CANT	VALOR UNITARIO	SUBTOTAL	IVA	TARIFA IVA	VALOR TOTAL	VLR RECO	VLR NO CUB	USU	POS/NO POS
HABITACIONES													
4/02/2021	38122	HOS003	Habitación bipersonal	1	149.500	149.500			149.500	149.500	0	elvcamqu	
PROFESIONAL: ANDRES FELIPE SANCHEZ CHAVEZ													
5/02/2021	38122	HOS003	Habitación bipersonal	1	149.500	149.500			149.500	149.500	0	elvcamqu	
PROFESIONAL: HUMBERTO ALEJANDRO OBANDO GUERRERRO													
6/02/2021	38122	HOS003	Habitación bipersonal	1	149.500	149.500			149.500	149.500	0	elvcamqu	
PROFESIONAL: ANDRES FELIPE SANCHEZ CHAVEZ													
7/02/2021	38122	HOS003	Habitación bipersonal	1	149.500	149.500			149.500	149.500	0	elvcamqu	
PROFESIONAL: HUMBERTO ALEJANDRO OBANDO GUERRERRO													
8/02/2021	38122	HOS003	Habitación bipersonal	1	149.500	149.500			149.500	149.500	0	elvcamqu	
PROFESIONAL: DENIS EDMOND COBO OLIVEROS													
9/02/2021	38122	HOS003	Habitación bipersonal	1	149.500	149.500			149.500	149.500	0	elvcamqu	
PROFESIONAL: TEFERSON CUERO CASTRO													
10/02/2021	38122	HOS003	Habitación bipersonal	1	149.500	149.500			149.500	149.500	0	jairiopt	
PROFESIONAL: JHON JAIRO PEREZ													
11/02/2021	38122	HOS003	Habitación bipersonal	1	149.500	149.500			149.500	149.500	0	elvcamqu	
PROFESIONAL: ANDRES FELIPE SANCHEZ CHAVEZ													
12/02/2021	38122	HOS003	Habitación bipersonal	1	149.500	149.500			149.500	149.500	0	elvcamqu	
PROFESIONAL: HUMBERTO ALEJANDRO OBANDO GUERRERRO													
13/02/2021	38122	HOS003	Habitación bipersonal	1	149.500	149.500			149.500	149.500	0	jairiopt	
PROFESIONAL: ANDRES FELIPE SANCHEZ CHAVEZ													
14/02/2021	38122	HOS003	Habitación bipersonal	1	149.500	149.500			149.500	149.500	0	jairiopt	
PROFESIONAL: ANDRES FELIPE SANCHEZ CHAVEZ													
15/02/2021	38122	HOS003	Habitación bipersonal	1	149.500	149.500			149.500	149.500	0	jairiopt	
PROFESIONAL: DENIS EDMOND COBO OLIVEROS													
16/02/2021	38122	HOS003	Habitación bipersonal	1	149.500	149.500			149.500	149.500	0	jairiopt	
PROFESIONAL: ANDRES FELIPE SANCHEZ CHAVEZ													
17/02/2021	38122	HOS003	Habitación bipersonal	1	149.500	149.500			149.500	149.500	0	jairiopt	
PROFESIONAL: JHON JAIRO PEREZ													
18/02/2021	38122	HOS003	Habitación bipersonal	1	149.500	149.500			149.500	149.500	0	jairiopt	
PROFESIONAL: ANDRES FELIPE SANCHEZ CHAVEZ													
19/02/2021	38122	HOS003	Habitación bipersonal	1	149.500	149.500			149.500	149.500	0	jairiopt	
PROFESIONAL: HUMBERTO ALEJANDRO OBANDO GUERRERRO													
20/02/2021	38122	HOS003	Habitación bipersonal	1	149.500	149.500			149.500	149.500	0	elvcamqu	
PROFESIONAL: ANDRES FELIPE SANCHEZ CHAVEZ													
21/02/2021	38122	HOS003	Habitación bipersonal	1	149.500	149.500			149.500	149.500	0	elvcamqu	
PROFESIONAL: ISMAEL ELEAZAR GUTIERREZ MUNOS													
22/02/2021	38122	HOS003	Habitación bipersonal	1	149.500	149.500			149.500	149.500	0	elvcamqu	
PROFESIONAL: DENIS EDMOND COBO OLIVEROS													
TOTAL				19		2.840.500							
31/01/2021	38825	UCI003	Sala especial	1	485.900	485.900			485.900	485.900	0	elvcamqu	
PROFESIONAL: MARIA FERNANDA VALENCIA SANCHEZ													
1/02/2021	38825	UCI003	Sala especial	1	485.900	485.900			485.900	485.900	0	elvcamqu	
PROFESIONAL: ANDRES OCTAVIO GARCIA TRUJILLO													
2/02/2021	38825	UCI003	Sala especial	1	485.900	485.900			485.900	485.900	0	elvcamqu	
PROFESIONAL: DANIELA CALVACHE SANDOVAL													
TOTAL				3		1.457.700							
TOTAL HABITACIONES									4.298.200				
LABORATORIO CLINICO													
28/01/2021	19010	LABCLI	Acido láctico	1	26.300	26.300			26.300	26.300	0	mantente	
29/01/2021	19010	LABCLI	Acido láctico	1	26.300	26.300			26.300	26.300	0	yustiacu	
30/01/2021	19010	LABCLI	Acido láctico	1	26.300	26.300			26.300	26.300	0	calacionho	
31/01/2021	19010	LABCLI	Acido láctico	1	26.300	26.300			26.300	26.300	0	ing...	

CUENTA No.: 289816			PACIENTE: ARENAS RAMIREZ ANA CAROLINA				DOCUMENTOS: CC: 38681125						
F CARGO	CARGO	DPTO	DESCRIPCION DEL CARGO	CANT	VALOR UNITARIO	SUBTOTAL	IVA	TARIFA IVA	VALOR TOTAL	VLR RECO	VLR NO CUB	USU	POS/NO POS
31/01/2021	19749	LABCLI	Nitrógeno uréico	1	7.300	7.300			7.300	7.300	0	ingledfi	
PROFESIONAL:			CLINICA CRISTO REY										
1/02/2021	19749	LABCLI	Nitrógeno uréico	1	7.300	7.300			7.300	7.300	0	ingledfi	
2/02/2021	19749	LABCLI	Nitrógeno uréico	1	7.300	7.300			7.300	7.300	0	marlonho	
12/02/2021	19749	LABCLI	Nitrógeno uréico	1	7.300	7.300			7.300	7.300	0	ingledfi	
PROFESIONAL:			CLINICA CRISTO REY										
17/02/2021	19749	LABCLI	Nitrógeno uréico	1	7.300	7.300			7.300	7.300	0	ingledfi	
TOTAL				7		51.100							
29/01/2021	19792	LABCLI	Potasio	1	21.600	21.600			21.600	21.600	0	yusblacu	
30/01/2021	19792	LABCLI	Potasio	1	21.600	21.600			21.600	21.600	0	marlonho	
31/01/2021	19792	LABCLI	Potasio	1	21.600	21.600			21.600	21.600	0	ingledfi	
PROFESIONAL:			CLINICA CRISTO REY										
1/02/2021	19792	LABCLI	Potasio	1	21.600	21.600			21.600	21.600	0	ingledfi	
1/02/2021	19792	LABCLI	Potasio	1	21.600	21.600			21.600	21.600	0	mayvivcu	
2/02/2021	19792	LABCLI	Potasio	1	21.600	21.600			21.600	21.600	0	marlonho	
12/02/2021	19792	LABCLI	Potasio	1	21.600	21.600			21.600	21.600	0	ingledfi	
PROFESIONAL:			CLINICA CRISTO REY										
17/02/2021	19792	LABCLI	Potasio	1	21.600	21.600			21.600	21.600	0	ingledfi	
22/02/2021	19792	LABCLI	Potasio	1	21.600	21.600			21.600	21.600	0	ingledfi	
TOTAL				9		194.400							
29/01/2021	19806	LABCLI	Proteína C reactiva PCR cuantitativa de alta precisión	1	30.700	30.700			30.700	30.700	0	yusblacu	
30/01/2021	19806	LABCLI	Proteína C reactiva PCR cuantitativa de alta precisión	1	30.700	30.700			30.700	30.700	0	marlonho	
1/02/2021	19806	LABCLI	Proteína C reactiva PCR cuantitativa de alta precisión	1	30.700	30.700			30.700	30.700	0	ingledfi	
2/02/2021	19806	LABCLI	Proteína C reactiva PCR cuantitativa de alta precisión	1	30.700	30.700			30.700	30.700	0	marlonho	
TOTAL				4		122.800							
27/01/2021	19827	LABCLI	Protrombina tiempo PT	1	22.000	22.000			22.000	22.000	0	ingledfi	
PROFESIONAL:			CLINICA CRISTO REY										
29/01/2021	19827	LABCLI	Protrombina tiempo PT	1	22.000	22.000			22.000	22.000	0	yusblacu	
30/01/2021	19827	LABCLI	Protrombina tiempo PT	1	22.000	22.000			22.000	22.000	0	marlonho	
31/01/2021	19827	LABCLI	Protrombina tiempo PT	1	22.000	22.000			22.000	22.000	0	ingledfi	
PROFESIONAL:			CLINICA CRISTO REY										
1/02/2021	19827	LABCLI	Protrombina tiempo PT	1	22.000	22.000			22.000	22.000	0	ingledfi	
2/02/2021	19827	LABCLI	Protrombina tiempo PT	1	22.000	22.000			22.000	22.000	0	marlonho	
4/02/2021	19827	LABCLI	Protrombina tiempo PT	1	22.000	22.000			22.000	22.000	0	maite	
TOTAL				7		154.000							
29/01/2021	19891	LABCLI	Sodio	1	17.800	17.800			17.800	17.800	0	yusblacu	
30/01/2021	19891	LABCLI	Sodio	1	17.800	17.800			17.800	17.800	0	marlonho	
31/01/2021	19891	LABCLI	Sodio	1	17.800	17.800			17.800	17.800	0	ingledfi	
PROFESIONAL:			CLINICA CRISTO REY										
1/02/2021	19891	LABCLI	Sodio	1	17.800	17.800			17.800	17.800	0	ingledfi	
2/02/2021	19891	LABCLI	Sodio	1	17.800	17.800			17.800	17.800	0	marlonho	
12/02/2021	19891	LABCLI	Sodio	1	17.800	17.800			17.800	17.800	0	ingledfi	
PROFESIONAL:			CLINICA CRISTO REY										
17/02/2021	19891	LABCLI	Sodio	1	17.800	17.800			17.800	17.800	0	ingledfi	
22/02/2021	19891	LABCLI	Sodio	1	17.800	17.800			17.800	17.800	0	ingledfi	
TOTAL				8		142.400							
29/01/2021	19290	LABCLI	suero orina y otros	1	8.700	8.700			8.700	8.700	0	yusblacu	
30/01/2021	19290	LABCLI	suero orina y otros	1	8.700	8.700			8.700	8.700	0	marlonho	
31/01/2021	19290	LABCLI	suero orina y otros	1	8.700	8.700			8.700	8.700	0	ingledfi	
PROFESIONAL:			CLINICA CRISTO REY										
1/02/2021	19290	LABCLI	suero orina y otros	1	8.700	8.700			8.700	8.700	0	ingledfi	
2/02/2021	19290	LABCLI	suero orina y otros	1	8.700	8.700			8.700	8.700	0	marlonho	
12/02/2021	19290	LABCLI	suero orina y otros	1	8.700	8.700			8.700	8.700	0	ingledfi	
PROFESIONAL:			CLINICA CRISTO REY										
17/02/2021	19290	LABCLI	suero orina y otros	1	8.700	8.700			8.700	8.700	0	ingledfi	
22/02/2021	19290	LABCLI	suero orina y otros	1	8.700	8.700			8.700	8.700	0	ingledfi	

CUENTA No.: 289816			PACIENTE: ARENAS RAMIREZ ANA CAROLINA				DOCUMENTOS: CC: 38681125						
F CARGO	CARGO	DPTO	DESCRIPCION DEL CARGO	CANT	VALOR UNITARIO	SUBTOTAL	IVA	TARIFA IVA	VALOR TOTAL	VLR RECO	VLR NO CUB	USU	POS/NO POS
			calcáneo										
29/01/2021	21101	IMAGEN	Mano dedos puño (muñeca) codo pie clavícula antebrazo cuello de pie (tobillo) edad ósea (carpograma) calcáneo	1	30.700	30.700			30.700	30.700	0	yulmilar	
4/02/2021	21101	IMAGEN	Mano dedos puño (muñeca) codo pie clavícula antebrazo cuello de pie (tobillo) edad ósea (carpograma) calcáneo	1	30.700	30.700			30.700	30.700	0	leigomur	
TOTAL				4		122.800							
27/01/2021	21714	IMAGEN	Pelvis	1	283.100	283.100			283.100	283.100	0	lincanmu	
TOTAL				1		283.100							
27/01/2021	21105	IMAGEN	Pelvis cadera articulaciones sacro iliacas y coxo femorales	1	33.800	33.800			33.800	33.800	0	lincanmu	
28/01/2021	21105	IMAGEN	Pelvis cadera articulaciones sacro iliacas y coxo femorales	1	33.800	33.800			33.800	33.800	0	yulmilar	
PROFESIONAL: MARIA ALEJANDRA FERNANDEZ VEGA													
5/02/2021	21105	IMAGEN	Pelvis cadera articulaciones sacro iliacas y coxo femorales	1	33.800	33.800			33.800	33.800	0	lincanmu	
TOTAL				2		101.400							
28/01/2021	21602	IMAGEN	Portátiles con fluoroscopia y/o intensificador de imagen practicado en quirofanos al valor del estudio agregar	1	92.300	92.300			92.300	92.300	0	marramro	
PROFESIONAL: OSCAR JAVIER SANJUAN PALACIO													
30/01/2021	21602	IMAGEN	Portátiles con fluoroscopia y/o intensificador de imagen practicado en quirofanos al valor del estudio agregar	1	92.300	92.300			92.300	92.300	0	marramro	
PROFESIONAL: EDWARD WALTEROS R													
4/02/2021	21602	IMAGEN	Portátiles con fluoroscopia y/o intensificador de imagen practicado en quirofanos al valor del estudio agregar	1	92.300	92.300			92.300	92.300	0	johsalsa	
PROFESIONAL: CLINICA CRISTO REY													
4/02/2021	21602	IMAGEN	Portátiles con fluoroscopia y/o intensificador de imagen practicado en quirofanos al valor del estudio agregar	2	92.300	184.600			184.600	184.600	0	johsalsa	
PROFESIONAL: CLINICA CRISTO REY													
TOTAL				5		461.500							
28/01/2021	21601	IMAGEN	Portátiles sin fluoroscopia e intensificador de imágenes (practicado en habitación UCI RN o quirófanos) al valor del estudio agregar	1	32.000	32.000			32.000	32.000	0	lincanmu	
PROFESIONAL: JHONATAN OSPINA FALLA													
28/01/2021	21601	IMAGEN	Portátiles sin fluoroscopia e intensificador de imágenes (practicado en habitación UCI RN o quirófanos) al valor del estudio agregar	1	32.000	32.000			32.000	32.000	0	yulmilar	
PROFESIONAL: MARIA ALEJANDRA FERNANDEZ VEGA													
TOTAL				2		64.000							
5/02/2021	21722	IMAGEN	Reconstrucción tridimensional agregar al costo del examen	1	441.400	441.400			441.400	441.400	0	lincanmu	
PROFESIONAL: ANDRES FELIPE SANCHEZ CHAVEZ													
TOTAL				1		441.400							
27/01/2021	21201	IMAGEN	Tórax (PA o P A y lateral) reja costal	1	43.600	43.600			43.600	43.600	0	lincanmu	
27/01/2021	21201	IMAGEN	Tórax (PA o P A y lateral) reja costal	1	43.600	43.600			43.600	43.600	0	lincanmu	
28/01/2021	21201	IMAGEN	Tórax (PA o P A y lateral) reja costal	1	43.600	43.600			43.600	43.600	0	lincanmu	
29/01/2021	21201	IMAGEN	Tórax (PA o P A y lateral) reja costal	1	43.600	43.600			43.600	43.600	0	yulmilar	
TOTAL				4		174.400							
TOTAL IMAGENOLOGIA RADIOLOGICA									3.110.400				
SERVICIOS													
30/01/2021	S55201	UCI003	O2 CANULA NASAL 24% 28% 32%	12	2.700	32.400			32.400	32.400	0	zoigarpe	

Cuenta No.: 289816			Paciente: ARENAS RAMIREZ ANA CAROLINA				DOCUMENTOS: CC: 38681125						
F CARGO	CARGO	DPTO	DESCRIPCION DEL CARGO	CANT	VALOR UNITARIO	SUBTOTAL	IVA	TARIFA IVA	VALOR TOTAL	VLR RECO	VLR NO CUB	USU	POS/NO POS
28/01/2021	19482	LABCLI	Gases arteriales	1	33.800	33.800			33.800	33.800	0	maitente	
28/01/2021	19482	LABCLI	Gases arteriales	1	33.800	33.800			33.800	33.800	0	ingledfi	
29/01/2021	19482	LABCLI	Gases arteriales	1	33.800	33.800			33.800	33.800	0	yusblacu	
30/01/2021	19482	LABCLI	Gases arteriales	1	33.800	33.800			33.800	33.800	0	marionho	
TOTAL				4		135.200							
TOTAL CONSULTAS MEDICAS									609.000				
HABITACIONES													
27/01/2021	39221	URGENC	Derechos de sala de yesos	1	42.200	42.200			42.200	42.200	0	elvcamqu	
PROFESIONAL:			JUAN SEBASTIAN GARCIA FRANCO										
TOTAL				1		42.200							
27/01/2021	38825	UCI003	Sala especial	1	485.900	485.900			485.900	485.900	0	elvcamqu	
PROFESIONAL:			DANIELA CALVACHE SANDOVAL										
28/01/2021	38825	UCI003	Sala especial	1	485.900	485.900			485.900	485.900	0	elvcamqu	
PROFESIONAL:			DANIELA CALVACHE SANDOVAL										
29/01/2021	38825	UCI003	Sala especial	1	485.900	485.900			485.900	485.900	0	elvcamqu	
PROFESIONAL:			ANDRES OCTAVIO GARCIA TRUJILLO										
30/01/2021	38825	UCI003	Sala especial	1	485.900	485.900			485.900	485.900	0	elvcamqu	
PROFESIONAL:			MARIA FERNANDA VALENCIA SANCHEZ										
TOTAL				4		1.943.600							
TOTAL HABITACIONES									1.985.800				
BANCO DE SANGRE Y MEDICINA TRANSFUSIONAL													
28/01/2021	30202	LABCLI	Aplicación de glóbulos rojos o sangre en paciente hospitalizado	1	48.700	48.700			48.700	48.700	0	diacolca	
PROFESIONAL:			ALLAN LEONARDO PALOMINO MONTENEGRO										
4/02/2021	30202	LABCLI	Aplicación de glóbulos rojos o sangre en paciente hospitalizado	1	48.700	48.700			48.700	48.700	0	diacolca	
6/02/2021	30202	LABCLI	Aplicación de glóbulos rojos o sangre en paciente hospitalizado	1	48.700	48.700			48.700	48.700	0	diacolca	
PROFESIONAL:			ALIZE ANDREA CHUNGA IBANEZ										
TOTAL				3		146.100							
27/01/2021	19509	LABCLI	Hemoclasiificación (grupo sanguíneo y factor RH)	1	19.300	19.300			19.300	19.300	0	diacolca	
PROFESIONAL:			ALICIA TANGARIFE DIAZ										
TOTAL				1		19.300							
27/01/2021	19510	LABCLI	Hemoclasiificación prueba globular	1	8.000	8.000			8.000	8.000	0	diacolca	
PROFESIONAL:			ALICIA TANGARIFE DIAZ										
TOTAL				1		8.000							
27/01/2021	19511	LABCLI	Hemoclasiificación prueba sérica	1	21.400	21.400			21.400	21.400	0	diacolca	
PROFESIONAL:			ALICIA TANGARIFE DIAZ										
TOTAL				1		21.400							
30/01/2021	30107	LABCLI	Plasmaféresis leucoféresis plaquetaféresis o eritroféresis	1	729.100	729.100			729.100	729.100	0	diacolca	
1/02/2021	30107	LABCLI	Plasmaféresis leucoféresis plaquetaféresis o eritroféresis	1	729.100	729.100			729.100	729.100	0	diacolca	
TOTAL				2		1.458.200							
27/01/2021	19828	LABCLI	Prueba de compatibilidad cruzada mayor incluye: hemoclasiificación de donante receptor	2	25.800	51.600			51.600	51.600	0	diacolca	
PROFESIONAL:			ALICIA TANGARIFE DIAZ										
28/01/2021	19828	LABCLI	Prueba de compatibilidad cruzada mayor incluye: hemoclasiificación de donante receptor	3	25.800	77.400			77.400	77.400	0	diacolca	
30/01/2021	19828	LABCLI	Prueba de compatibilidad cruzada mayor incluye: hemoclasiificación de donante receptor	5	25.800	129.000			129.000	129.000	0	diacolca	
2/02/2021	19828	LABCLI	Prueba de compatibilidad cruzada mayor incluye: hemoclasiificación de donante receptor	2	25.800	51.600			51.600	51.600	0	diacolca	
3/02/2021	19828	LABCLI	Prueba de compatibilidad cruzada mayor incluye: hemoclasiificación de donante receptor	3	25.800	77.400			77.400	77.400	0	diacolca	

CUENTA No.: 289816			PACIENTE: ARENAS RAMIREZ ANA CAROLINA				DOCUMENTOS: CC: 38681125						
F CARGO	CARGO	DPTO	DESCRIPCION DEL CARGO	CANT	VALOR UNITARIO	SUBTOTAL	IVA	TARIFA IVA	VALOR TOTAL	VLR RECO	VLR NO CUB	USU	POS/NO FOS
2/02/2021	29117	UCI003	Terapia respiratoria: higiene bronquial (espirómetro incentivo percusión drenaje y ejercicios respiratorios) sesión	1	14.000	14.000			14.000	14.000	0	estpazpr	
PROFESIONAL: ESTEFANY PAZ PRADA													
3/02/2021	29117	UCI003	Terapia respiratoria: higiene bronquial (espirómetro incentivo percusión drenaje y ejercicios respiratorios) sesión	1	14.000	14.000			14.000	14.000	0	tulsanso	
PROFESIONAL: TULIO HERNAN SANCHEZ SOTO													
3/02/2021	29117	UCI003	Terapia respiratoria: higiene bronquial (espirómetro incentivo percusión drenaje y ejercicios respiratorios) sesión	1	14.000	14.000			14.000	14.000	0	tulsanso	
PROFESIONAL: TULIO HERNAN SANCHEZ SOTO													
3/02/2021	29117	UCI003	Terapia respiratoria: higiene bronquial (espirómetro incentivo percusión drenaje y ejercicios respiratorios) sesión	1	14.000	14.000			14.000	14.000	0	anggirul	
PROFESIONAL: ANGIE JULIETH GIRALDO ULLOA													
3/02/2021	29117	UCI003	Terapia respiratoria: higiene bronquial (espirómetro incentivo percusión drenaje y ejercicios respiratorios) sesión	1	14.000	14.000			14.000	14.000	0	tulsanso	
PROFESIONAL: TULIO HERNAN SANCHEZ SOTO													
3/02/2021	29117	UCI003	Terapia respiratoria: higiene bronquial (espirómetro incentivo percusión drenaje y ejercicios respiratorios) sesión	1	14.000	14.000			14.000	14.000	0	anggirul	
PROFESIONAL: ANGIE JULIETH GIRALDO ULLOA													
TOTAL				44		154.000							
TOTAL DESEMPEÑO FUNCIONAL Y REHABILITACION									244.200				
ACTO QUIRURGICO													
PROCEDIMIENTO: 13583 - Aplicación de tutores externos													
VIA ACCESO: MULTIPLE MISMA VIA IGUAL ESPECIALIDAD													
28/01/2021	39303	CIRU01	Derechos de Materiales Grupo 07 - 08 - 09	1	0	0			0	0	0	marramro	
28/01/2021	39210	CIRU01	Derechos de Sala de Cirugía Grupo 08	1	0	0			0	0	0	marramro	
28/01/2021	39119	CIRU01	Servicios profesionales de ayudantía quirúrgica Grupo 08	1	41.500	41.500			41.500	41.500	0	marramro	
PROFESIONAL: DAVID ALFONSO CASTRO RUBIO													
28/01/2021	39106	CIRU01	Servicios profesionales del anestesiólogo Grupo 08	1	93.400	93.400			93.400	93.400	0	marramro	
PROFESIONAL: ALVARO JOSE ROLDAN ACEVEDO													
28/01/2021	39006	CIRU01	Servicios profesionales del cirujano o ginecoobstetra Grupo 08	1	158.100	158.100			158.100	158.100	0	marramro	
PROFESIONAL: OSCAR JAVIER SANJUAN PALACIO													
PROCEDIMIENTO: 13360 - Reducción abierta fractura pelvis													
VIA ACCESO: MULTIPLE MISMA VIA IGUAL ESPECIALIDAD													
28/01/2021	39304	CIRU01	Derechos de Materiales Grupo 10 - 11 - 12 - 13	1	476.100	476.100			476.100	476.100	0	marramro	
28/01/2021	39214	CIRU01	Derechos de Sala de Cirugía Grupo 12	1	953.000	953.000			953.000	953.000	0	marramro	
28/01/2021	39123	CIRU01	Servicios profesionales de ayudantía quirúrgica Grupo 12	1	162.300	162.300			162.300	162.300	0	marramro	
PROFESIONAL: DAVID ALFONSO CASTRO RUBIO													
28/01/2021	39110	CIRU01	Servicios profesionales del anestesiólogo Grupo 12	1	346.400	346.400			346.400	346.400	0	marramro	
PROFESIONAL: ALVARO JOSE ROLDAN ACEVEDO													
28/01/2021	39010	CIRU01	Servicios profesionales del cirujano o ginecoobstetra Grupo 12	1	594.500	594.500			594.500	594.500	0	marramro	
TOTAL ACTO QUIRURGICO									2.825.300				
PROFESIONAL: OSCAR JAVIER SANJUAN PALACIO													
ACTO QUIRURGICO													
PROCEDIMIENTO: 819004P - Sutura de ligamento, cualquier articulación (Ligamentorrafia una a dos) (Art. 87 decreto 2423/96)													
VIA ACCESO: MULTIPLE MISMA VIA IGUAL ESPECIALIDAD													
30/01/2021	39304	CIRU01	Derechos de Materiales Grupo 10 - 11 - 12 - 13	1	0	0			0	0	0	marramro	

CUENTA No.: 289816			PACIENTE: ARENAS RAMIREZ ANA CAROLINA				DOCUMENTOS: CC: 38661125						
F CARGO	CARGO	DPTO	DESCRIPCION DEL CARGO	CANT	VALOR UNITARIO	SUBTOTAL	IVA	TARIFA IVA	VALOR TOTAL	VLR RECO	VLR NO CUB	USU	POS/NO POS
2/02/2021	39106	CIRU01	Servicios profesionales del anestesiólogo Grupo 08	1	112.100	112.100			112.100	112.100	0	johsalsa	
PROFESIONAL: ALEJANDRA SERNA GOMEZ													
2/02/2021	39006	CIRU01	Servicios profesionales del cirujano o ginecoobstetra Grupo 08	1	189.700	189.700			189.700	189.700	0	johsalsa	
PROFESIONAL: ANDRES FELIPE SANCHEZ CHAVEZ													
PROCEDIMIENTO: 15140 - Colgajo de piel regional													
VIA ACCESO: MULTIPLE DIFERENTE VIA IGUAL ESPECIALIDAD													
2/02/2021	39303	CIRU01	Derechos de Materiales Grupo 07 - 08 - 09	1	135.200	135.200			135.200	135.200	0	johsalsa	
2/02/2021	39209	CIRU01	Derechos de Sala de Cirugía Grupo 07	1	153.400	153.400			153.400	153.400	0	johsalsa	
2/02/2021	39118	CIRU01	Servicios profesionales de ayudantía quirúrgica Grupo 07	1	32.300	32.300			32.300	32.300	0	johsalsa	
PROFESIONAL: SANTIAGO ANDRES ORTEGA NARVAEZ													
2/02/2021	39105	CIRU01	Servicios profesionales del anestesiólogo Grupo 07	1	72.200	72.200			72.200	72.200	0	johsalsa	
PROFESIONAL: ALEJANDRA SERNA GOMEZ													
2/02/2021	39005	CIRU01	Servicios profesionales del cirujano o ginecoobstetra Grupo 07	1	122.700	122.700			122.700	122.700	0	johsalsa	
PROFESIONAL: ANDRES FELIPE SANCHEZ CHAVEZ													
PROCEDIMIENTO: 13450 - Reducción cerrada fractura fémur													
VIA ACCESO: MULTIPLE DIFERENTE VIA IGUAL ESPECIALIDAD													
2/02/2021	39303	CIRU01	Derechos de Materiales Grupo 07 - 08 - 09	1	135.200	135.200			135.200	135.200	0	johsalsa	
2/02/2021	39210	CIRU01	Derechos de Sala de Cirugía Grupo 08	1	168.200	168.200			168.200	168.200	0	johsalsa	
2/02/2021	39119	CIRU01	Servicios profesionales de ayudantía quirúrgica Grupo 08	1	37.300	37.300			37.300	37.300	0	johsalsa	
PROFESIONAL: SANTIAGO ANDRES ORTEGA NARVAEZ													
2/02/2021	39106	CIRU01	Servicios profesionales del anestesiólogo Grupo 08	1	84.100	84.100			84.100	84.100	0	johsalsa	
PROFESIONAL: ALEJANDRA SERNA GOMEZ													
2/02/2021	39006	CIRU01	Servicios profesionales del cirujano o ginecoobstetra Grupo 08	1	142.300	142.300			142.300	142.300	0	johsalsa	
TOTAL ACTO QUIRURGICO									2.236.400				
PROFESIONAL: ANDRES FELIPE SANCHEZ CHAVEZ													
ACTO QUIRURGICO													
PROCEDIMIENTO: 13340 - Injerto óseo en pelvis													
VIA ACCESO: MULTIPLE DIFERENTE VIA DIFERENTE ESPECIALIDAD													
4/02/2021	39212	CIRU01	Derechos de Sala de Cirugía Grupo 10	1	255.100	255.100			255.100	255.100	0	johsalsa	
4/02/2021	39121	CIRU01	Servicios profesionales de ayudantía quirúrgica Grupo 10	1	38.900	38.900			38.900	38.900	0	johsalsa	
PROFESIONAL: ORLANDO JAVIER DELGADO BALOCO													
4/02/2021	39108	CIRU01	Servicios profesionales del anestesiólogo Grupo 10	1	122.900	122.900			122.900	122.900	0	johsalsa	
PROFESIONAL: GLADYS EUGENIA ALHAJJ BENAVIDES													
4/02/2021	39008	CIRU01	Servicios profesionales del cirujano o ginecoobstetra Grupo 10	1	142.700	142.700			142.700	142.700	0	johsalsa	
PROFESIONAL: EDWARD WALTEROS R													
PROCEDIMIENTO: 13371 - Osteosíntesis de acetábulo compuesta (anterior posterior y superior)													
VIA ACCESO: MULTIPLE DIFERENTE VIA DIFERENTE ESPECIALIDAD													
4/02/2021	39217	CIRU01	Derechos de Sala de Cirugía Grupo especial 21	1	663.500	663.500			663.500	663.500	0	johsalsa	
4/02/2021	39126	CIRU01	Servicios profesionales de ayudantía quirúrgica Grupo especial 21	1	164.100	164.100			164.100	164.100	0	johsalsa	
PROFESIONAL: ORLANDO JAVIER DELGADO BALOCO													
4/02/2021	39113	CIRU01	Servicios profesionales del anestesiólogo Grupo especial 21	1	365.600	365.600			365.600	365.600	0	johsalsa	
PROFESIONAL: GLADYS EUGENIA ALHAJJ BENAVIDES													
4/02/2021	39013	CIRU01	Servicios profesionales del cirujano o ginecoobstetra Grupo especial 21	1	601.500	601.500			601.500	601.500	0	johsalsa	

Cuenta No.: 289816			Paciente: ARENAS RAMIREZ ANA CAROLINA				DOCUMENTOS: CC: 38681125						
F CARGO	CARGO	DPTO	DESCRIPCION DEL CARGO	CANT	VALOR UNITARIO	SUBTOTAL	IVA	TARIFA IVA	VALOR TOTAL	VLR RECO	VLR NO CUB	USU	POS/NO POS
			INYECTABLE(ULTIVA) 2MG AMPOLLA (CUM: 20031119-1-N01AH06.)										
0		CIRU01	OMEPRAZOL 40MG POLVO PARA RECONSTITUIR 40MG VIAL	1	7.060	7.060			7.060	7.060	0		
0		CIRU01	CLORURO SODIO 0.9%BOLSAX1000ML 0.9%/1000ML BOLSA	1	2.668	2.668			2.668	2.668	0		
0		CIRU01	DICLOFENACO 75MG/3ML SOLUCION INYECTABLE 75MG/3ML AMPOLLA	1	1.196	1.196			1.196	1.196	0		
0		CIRU01	DIPIRONA SODICA 1G/2ML SOLUCION INYECTABLE 1G/2ML AMPOLLA	2	594	1.188			1.188	1.188	0		
0		CIRU01	PROPOFOL 1%/20ML SOLUCION INYECTABLE 1%/20ML AMPOLLA (CUM: 020026869-2-N01AX10.)	1	7.415	7.415			7.415	7.415	0		
0		CIRU01	SUCCINATO GELATINA+CLORURO SODICO+HIDROXIDO SODI(GELOFUSINE) 20.0G+3.51G+0.68G/500ML FRASCO	2	35.325	70.650			70.650	70.650	0		
0		CIRU01	SOLUCION LACTATO RINGER X 500ML SOLUCION INYECTABLE 500ML BOLSA	2	2.894	5.788			5.788	5.788	0		
0		CIRU01	KETAMINA CLORHIDRATO 500MG/10ML (KETANIR) 500MG/10ML VIAL	1	17.005	17.005			17.005	17.005	0		
0102010186		CIRU01	HIDROMORFONA CLORHIDRATO 2 MG/ML SOLUCION INYECTABLE 2 MG/ML AMPOLLA	1	18.149	18.149			18.149	18.149	0		
0		CIRU01	APOSITO TRANSPARENTE 10X12CM REF 1626W 1 UNIDAD	3	9.018	27.054			27.054	27.054	0		
0		CIRU01	CANULA NASAL OXIGENO ADULTO 1 UNIDAD	1	4.069	4.069			4.069	4.069	0		
0		CIRU01	CATETER INTRAVENOSO No 18 1 UNIDAD	1	3.406	3.406			3.406	3.406	0		
0		CIRU01	CAUCHO DE SUCCION X 3.6 METROS 1 UNIDAD	1	14.132	14.132			14.132	14.132	0		
0		CIRU01	ELECTRODOS MONITOREO ADULTO 1 UNIDAD	6	621	3.726			3.726	3.726	0		
0		CIRU01	EQUIPO ADMINISTRACION DE SOLUCIONES MACROGOTEO CON VALVULA 1 UNIDAD	1	2.157	2.157			2.157	2.157	0		
0		CIRU01	EQUIPO EXTENSION DE ANESTESIA R-33 1 UNIDAD	3	6.748	20.244			20.244	20.244	0		
0		CIRU01	GUANTES ESTERILES No 6.5 1 UNIDAD	7	3.086	21.602			21.602	21.602	0		
0		CIRU01	GUANTES ESTERILES No 7.0 1 UNIDAD	6	3.086	18.516			18.516	18.516	0		
0		CIRU01	GUANTES ESTERILES No 7.5 1 UNIDAD	3	3.086	9.258			9.258	9.258	0		
0		CIRU01	HOJA BISTURI No 15 REF:6757 1 UNIDAD	3	368	1.104			1.104	1.104	0		
0		CIRU01	HOJA BISTURI No 20 1 UNIDAD	2	735	1.470			1.470	1.470	0		
0		CIRU01	HUMIDIFICADOR PARA OXIGENO TERAPIA REF: 01010506 1 UNIDAD	1	25.512	25.512			25.512	25.512	0		
0		CIRU01	JERINGA DESECHABLE DE 10 ML 1 UNIDAD	2	879	1.758			1.758	1.758	0		
0		CIRU01	MASCARA LARINGEA No 4 REF 17022651241 1 UNIDAD	2	328.782	657.564			657.564	657.564	0		
0201010262		CIRU01	NOVOSYN 1 CURVA REDONDA	4	46.899	187.596			187.596	187.596	0		

Cuenta No.: 289816			PACIENTE: ARENAS RAMIREZ ANA CAROLINA			DOCUMENTOS: CC: 38681125							
F CARGO	CARGO	DPTO	DESCRIPCION DEL CARGO	CANT	VALOR UNITARIO	SUBTOTAL	IVA	TARIFA IVA	VALOR TOTAL	VLR RECO	VLR NO CUB	USU	POS/NO POS
			UNIDAD										
0		HOS003	JERINGA DESECHABLE DE 5 ML 1	65	628	40.820			40.820	40.820	0		
			UNIDAD										
0		URGNC	JERINGA DESECHABLE DE 5 ML 1	1	628	628			628	628	0		
			UNIDAD										
0		HOS003	JERINGA INSULINA 1ML 27G X 1/2 1	53	886	46.958			46.958	46.958	0		
			UNIDAD										
0		UCI003	JERINGA INSULINA 1ML 27G X 1/2 1	9	886	7.974			7.974	7.974	0		
			UNIDAD										
0		UCI003	LLAVE DE 3 VIAS DESECHABLE 1	6	4.123	24.738			24.738	24.738	0		
			UNIDAD										
0		HOS003	SONDA FOLEY No 18FR 2 VIAS REF N-QOU3 1 UNIDAD	1	3.032	3.032			3.032	3.032	0		
			UNIDAD										
0		UCI003	SONDA FOLEY No 18FR 2 VIAS REF N-QOU3 1 UNIDAD	1	3.032	3.032			3.032	3.032	0		
			UNIDAD										
0		HOS003	VENDA ALGODON LAMINADO 6X5 1	3	7.360	22.080			22.080	22.080	0		
			UNIDAD										
0		URGNC	VENDA ALGODON LAMINADO 6X5 1	2	7.360	14.720			14.720	14.720	0		
			UNIDAD										
0		HOS003	VENDA ELASTICA 5X5 NO ESTERIL 1	12	4.915	58.980			58.980	58.980	0		
			UNIDAD										
0		HOS003	VENDA YESO 6X5 1 UNIDAD	2	20.741	41.482			41.482	41.482	0		
			UNIDAD										
0		URGNC	VENDA YESO 6X5 1 UNIDAD	2	20.741	41.482			41.482	41.482	0		
			UNIDAD										
0201010537		HOS003	AGUJA HIPODERMICA 18G X 1 1/2 1	1	240	240			240	240	0		
			UNIDAD										
0201010537		UCI003	AGUJA HIPODERMICA 18G X 1 1/2 1	8	240	1.920			1.920	1.920	0		
			UNIDAD										
0		UCI003	JERINGA HEPARINIZADA 2ML GASES REF:03113493 1 UNIDAD	14	66.280	927.920			927.920	927.920	0		
			UNIDAD										
0		HOS003	EQUIPO BOMBA DE INFUSION NIPRO 1 UNIDAD	7	55.095	385.665			385.665	385.665	0		
			UNIDAD										
0		UCI003	EQUIPO BOMBA DE INFUSION NIPRO 1 UNIDAD	4	55.095	220.380			220.380	220.380	0		
			UNIDAD										
0		HOS003	CATETER INTRAVENOSO No 20G 1	1	3.406	3.406			3.406	3.406	0		
			UNIDAD										
0		UCI003	CATETER INTRAVENOSO No 20G 1	2	3.406	6.812			6.812	6.812	0		
			UNIDAD										
0		HOS003	VENDA ELASTICA 6X5 NO ESTERIL 1	2	6.071	12.142			12.142	12.142	0		
			UNIDAD										
0		URGNC	VENDA ELASTICA 6X5 NO ESTERIL 1	2	6.071	12.142			12.142	12.142	0		
			UNIDAD										
0201010918		UCI003	KIT TRANSDUCTOR DOBLE LINEA REF:DPT-248DL 1 UNIDAD	1	590.090	590.090			590.090	590.090	0		
			UNIDAD										
0201011513		UCI003	SEDA 2/0 AGUJA RECTA CORTANTE GS60 REF:C0762660 (SILKAM) 1 UNIDAD	3	12.409	37.227			37.227	37.227	0		
			UNIDAD										
0203010147		UCI003	APOSITO TRANSPARENTE ADVANCE LV 8.5CM X 11.5CM 1 UNIDAD	8	17.853	142.824			142.824	142.824	0		
			UNIDAD										
FARMACIA CENTRAL						5.339.823			5.339.823				
0		IMAGEN	IOVERSOL 300MG/50ML SOLUCION INYECTABLE (OMNIPAQUE) 300MG/50ML FRASCO	4	101.347	405.388			405.388	405.388	0		
MEDIOS DE CONTRASTE						405.388			405.388				
0		CIRU01	ARANDELA 13MM 1 UNIDAD	1	50.000	50.000			50.000	50.000	0		
0301020835		CIRU01	Tornillo Canulado de 6.5 mm rosca 32 mm x 85 mm 1 UNIDAD	1	1.170.000	1.170.000			1.170.000	1.170.000	0		
0301020966		CIRU01	TORNILLO BLOQUEADO 3.5X40 AUTORROSCANTE UNIDAD	1	975.000	975.000			975.000	975.000	0		
0301020970		CIRU01	TORNILLO BLOQUEADO 3.5X14 AUTORROSCANTE UNIDAD	2	975.000	1.950.000			1.950.000	1.950.000	0		



RECIBO DE CAJA

EMPRESA:
CENTRO DE UTILIDAD:
PLAN:
FECHA :
PACIENTE:
DIRECCIÓN:
TELÉFONO(S):
CONCEPTO:

RC24270
FABISALUD IPS SAS - CLINICA CRISTO REY CALI
SEDE PRINCIPAL
EMSSANAR S.A.S. SUBSIDIADO EVENTO 2019
2021-03-03
ANA CAROLINA ARENAS RAMIREZ CON CC 38681125
CARRERA 29BIS 32 23
3174154912
Abonos a la cuenta 289816 de la cuenta Hospitalaria

TOTAL EFECTIVO:		0
TOTAL CHEQUES:		0
TOTAL TAJETAS:		454.263
TOTAL BONOS:		0
TOTAL:		454.263

NUMERO DE CAJA : 2 USUARIO : flomosar

SIIS v.2.0-

  CLÍNICA
CRISTO REY
CANCELADO

CERTIFICACIÓN

Certifico que el paciente **ANA CAROLINA ARENAS RAMIREZ** identificado(a) con **CC 38681125** quien sufrió un accidente de tránsito el día **27 DE ENERO 2021** del presente año, **MAPFRE SEGUROS GENERALES DE COLOMBIA S.A. NI 891700037** superó los 800 SMLDV que comprenden un valor de **\$ 24,227,360,00** para el año en curso.

La superación de tope es del día 30 de Enero 2021

La presente comunicación se genera a los 30 días del mes de Enero 2021 .

Cordialmente,



NIT: 900.951.033-8
FACTURACIÓN

MARCO ANTONIO RAMIREZ RODRIGUEZ
LIQUIDADOR DE FACTURACIÓN
Teléfono: (2) 387 69 10 – (2) 387 69 11

Dirección:
Sede Administrativa: Avenida 5 Norte # 22N-26, **Entrada Principal Clínica:** Calle 23 Norte # 3N-71
Entrada Urgencias Clínica: Avenida 4 Norte # 22N-46



NIT. 900951033-8

A QUIEN PUEDA INTERESAR

Que el (a) señor (a) **ANA CAROLINA ARENAS RAMIREZ** (a) con cedula de ciudadanía **38,681,125** Se encuentra hospitalizado en la **CLÍNICA CRISTO REY S.A.S.** NIT 900.951.033-8, desde el día 27/01/2021 Por el cual se le entrega constancia al familiar, para realizar transmite en la casa medica .

La anterior certificación se expide a solicitud del interesado(a) para su conocimiento y fines pertinentes.

Se firma en Santiago de Cali a los (27.) días del mes de enero de 2021

Wilson Caicedo Abella
Gestor de servicios hospitalarios
Clínica Cristo Rey

Dirección:

Sede Administrativa: Avenida 5 Norte # 22N-26, Entrada Principal Clínica: Calle 23 Norte # 3N-71
Entrada Urgencias Clínica: Avenida 4 Norte # 22N-46



**CLÍNICA
CRISTO REY**

NIT. 900951033-8

A QUIEN PUEDA INTERESAR

Que el (a) señor (a) **ANA CAROLINA ARENAS RAMIREZ** (a) con cedula de ciudadanía **38,681,125** Se encuentra hospitalizado en la **CLÍNICA CRISTO REY S.A.S.** NIT 900.951.033-8, desde el día 27/01/2021 Por el cual se le entrega constancia al familiar, para realizar transmite en la casa medica .

La anterior certificación se expide a solicitud del interesado(a) para su conocimiento y fines pertinentes.

Se firma en Santiago de Cali a los (27) días del mes de enero de 2021

Wilson Caicedo Abella
Gestor de servicios hospitalarios
Clínica Cristo Rey

Dirección:

Sede Administrativa: Avenida 5 Norte # 22N-26, **Entrada Principal Clínica:** Calle 23 Norte # 3N-71
Entrada Urgencias Clínica: Avenida 4 Norte # 22N-46



NIT. 900951033-8

A QUIEN PUEDA INTERESAR

Que el (a) señor (a) **ANA CAROLINA ARENAS RAMIREZ** (a) con cedula de ciudadanía **38,681,125** Se encuentra hospitalizado en la **CLÍNICA CRISTO REY S.A.S.** NIT 900.951.033-8, desde el día 27/01/2021 Por el cual se le entrega constancia al familiar, para realizar transmite en la casa medica.

La anterior certificación se expide a solicitud del interesado(a) para su conocimiento y fines pertinentes.

Se firma en Santiago de Cali a los (27) días del mes de enero de 2021

Wilson Caicedo Abella
Gestor de servicios hospitalarios
Clínica Cristo Rey

Dirección:

Sede Administrativa: Avenida 5 Norte # 22N-26, Entrada Principal Clínica: Calle 23 Norte # 3N-71
Entrada Urgencias Clínica: Avenida 4 Norte # 22N-46

FACTURE SOAT 3/3/21



FABISALUD IPS SAS - CLINICA CRISTO REY CALI
NI: 900951033-8

HOJA DE CARGOS		USUARIO: maramiro	
CUENTA No.: 289816		PACIENTE: ARENAS RAMIREZ ANA CAROLINA	
DIRECCION: AV 4N 22 45		CIUDAD: CALI	
HISTORIA: CC 38681125		FECHA INGRESO: 27/01/2021	
PLAN: (565) MAPFRE SEGUROS GENERALES DE COLOMBIA S.A. 2021		FECHA EGRESO:	
EMPRESA: MAPFRE SEGUROS GENERALES DE COLOMBIA S.A. NI: 891700037-9			

F CARGO	CARGO	DPTO	DESCRIPCION DEL CARGO	CANT	VALOR UNITARIO	SUBTOTAL	IVA	TARIFA IVA	VALOR TOTAL	VLR RECO	VLR NO CUB	USU	POS/NO POS
HABITACIONES													
27/01/2021	39221	URGENC	Derechos de sala de yesos	1	70.300	70.300			70.300	70.300	0	elvcamqu	
PROFESIONAL: JUAN SEBASTIAN GARCIA FRANCO													
TOTAL						70.300							
27/01/2021	38825	UCI003	Sala especial	1	809.800	809.800			809.800	809.800	0	elvcamqu	
PROFESIONAL: DANIELA CALVACHE SANDOVAL													
28/01/2021	38825	UCI003	Sala especial	1	809.800	809.800			809.800	809.800	0	elvcamqu	
PROFESIONAL: DANIELA CALVACHE SANDOVAL													
29/01/2021	38825	UCI003	Sala especial	1	809.800	809.800			809.800	809.800	0	elvcamqu	
PROFESIONAL: ANDRES OCTAVIO GARCIA TRUJILLO													
30/01/2021	38825	UCI003	Sala especial	1	809.800	809.800			809.800	809.800	0	elvcamqu	
PROFESIONAL: MARIA FERNANDA VALENCIA SANCHEZ													
TOTAL						3.239.200							
TOTAL HABITACIONES									3.309.500				
LABORATORIO CLINICO													
28/01/2021	19010	LABCLI	Acido láctico	1	43.900	43.900			43.900	43.900	0	maitente	
29/01/2021	19010	LABCLI	Acido láctico	1	43.900	43.900			43.900	43.900	0	yusblacu	
30/01/2021	19010	LABCLI	Acido láctico	1	43.900	43.900			43.900	43.900	0	marlonho	
TOTAL						131.700							
29/01/2021	19224	LABCLI	Cloruro	1	11.500	11.500			11.500	11.500	0	yusblacu	
30/01/2021	19224	LABCLI	Cloruro	1	11.500	11.500			11.500	11.500	0	marlonho	
TOTAL						23.000							
27/01/2021	19304	LABCLI	Cuadro hemático o hemograma hematocrito y leucograma	1	25.100	25.100			25.100	25.100	0	ingledfi	
PROFESIONAL: CLINICA CRISTO REY													
27/01/2021	19304	LABCLI	Cuadro hemático o hemograma hematocrito y leucograma	1	25.100	25.100			25.100	25.100	0	ingledfi	
PROFESIONAL: CLINICA CRISTO REY													
28/01/2021	19304	LABCLI	Cuadro hemático o hemograma hematocrito y leucograma	1	25.100	25.100			25.100	25.100	0	maitente	
PROFESIONAL: CLINICA CRISTO REY													
29/01/2021	19304	LABCLI	Cuadro hemático o hemograma hematocrito y leucograma	1	25.100	25.100			25.100	25.100	0	yusblacu	
PROFESIONAL: CLINICA CRISTO REY													
30/01/2021	19304	LABCLI	Cuadro hemático o hemograma hematocrito y leucograma	1	25.100	25.100			25.100	25.100	0	marlonho	
PROFESIONAL: CLINICA CRISTO REY													
30/01/2021	19304	LABCLI	Cuadro hemático o hemograma hematocrito y leucograma	1	25.100	25.100			25.100	25.100	0	maitente	
TOTAL						150.600							
29/01/2021	19749	LABCLI	Nitrógeno uréico	1	12.100	12.100			12.100	12.100	0	yusblacu	
30/01/2021	19749	LABCLI	Nitrógeno uréico	1	12.100	12.100			12.100	12.100	0	marlonho	
TOTAL						24.200							
29/01/2021	19792	LABCLI	Potasio	1	36.000	36.000			36.000	36.000	0	yusblacu	
30/01/2021	19792	LABCLI	Potasio	1	36.000	36.000			36.000	36.000	0	marlonho	
TOTAL						72.000							
29/01/2021	19806	LABCLI	Proteína C reactiva PCR prueba cuantitativa de alta precisión	1	51.200	51.200			51.200	51.200	0	yusblacu	
30/01/2021	19806	LABCLI	Proteína C reactiva PCR prueba cuantitativa de alta precisión	1	51.200	51.200			51.200	51.200	0	marlonho	
TOTAL						102.400							
27/01/2021	19827	LABCLI	Protrombina tiempo PT	1	36.600	36.600			36.600	36.600	0	ingledfi	
PROFESIONAL: CLINICA CRISTO REY													
29/01/2021	19827	LABCLI	Protrombina tiempo PT	1	36.600	36.600			36.600	36.600	0	yusblacu	
30/01/2021	19827	LABCLI	Protrombina tiempo PT	1	36.600	36.600			36.600	36.600	0	marlonho	
TOTAL						109.800							
29/01/2021	19891	LABCLI	Sodio	1	29.700	29.700			29.700	29.700	0	yusblacu	

CUENTA No.: 289816			PACIENTE: ARENAS RAMIREZ ANA CAROLINA					DOCUMENTOS: CC: 38681125					
F CARGO	CARGO	DPTO	DESCRIPCION DEL CARGO	CANT	VALOR UNITARIO	SUBTOTAL	IVA	TARIFA IVA	VALOR TOTAL	VLR RECO	VLR NO CUB	USU	POS/NO POS
27/01/2021	21201	IMAGEN	Tórax (PA o P A y lateral) reja costal	1	72.700	72.700			72.700	72.700	0	lincanmu	
27/01/2021	21201	IMAGEN	Tórax (PA o P A y lateral) reja costal	1	72.700	72.700			72.700	72.700	0	lincanmu	
28/01/2021	21201	IMAGEN	Tórax (PA o P A y lateral) reja costal	1	72.700	72.700			72.700	72.700	0	lincanmu	
29/01/2021	21201	IMAGEN	Tórax (PA o P A y lateral) reja costal	1	72.700	72.700			72.700	72.700	0	yulmilar	
TOTAL						290.800							
TOTAL IMAGENOLOGIA RADIOLOGICA									2.605.000				
CONSULTAS MEDICAS													
27/01/2021	39145	URGENC	Consulta de urgencias	1	59.700	59.700			59.700	59.700	0	elvcamqu	
			PROFESIONAL: JUAN SEBASTIAN GARCIA FRANCO										
TOTAL						59.700							
28/01/2021	24115	LABCLI	Gases arteriales y venosos mixtos, determinación de contenidos, D (a v) O2, extracción periférica y aporte de O2	1	153.800	153.800			153.800	153.800	0	ingledfi	
28/01/2021	24115	LABCLI	Gases arteriales y venosos mixtos, determinación de contenidos, D (a v) O2, extracción periférica y aporte de O2	1	153.800	153.800			153.800	153.800	0	maitente	
29/01/2021	24115	LABCLI	Gases arteriales y venosos mixtos, determinación de contenidos, D (a v) O2, extracción periférica y aporte de O2	1	153.800	153.800			153.800	153.800	0	yusbiacu	
30/01/2021	24115	LABCLI	Gases arteriales y venosos mixtos, determinación de contenidos, D (a v) O2, extracción periférica y aporte de O2	1	153.800	153.800			153.800	153.800	0	marionho	
TOTAL						615.200							
TOTAL CONSULTAS MEDICAS									674.900				
BANCO DE SANGRE Y MEDICINA TRANSFUSIONAL													
28/01/2021	30202	LABCLI	Aplicación de glóbulos rojos o sangre en paciente hospitalizado	2	81.200	162.400			162.400	162.400	0	diacolca	
TOTAL						162.400							
27/01/2021	19509	LABCLI	Hemoclasificación (grupo sanguíneo y factor RH)	1	32.100	32.100			32.100	32.100	0	diacolca	
			PROFESIONAL: ALICIA TANGARIFE DIAZ										
TOTAL						32.100							
27/01/2021	19510	LABCLI	Hemoclasificación prueba globular	1	13.300	13.300			13.300	13.300	0	diacolca	
			PROFESIONAL: ALICIA TANGARIFE DIAZ										
TOTAL						13.300							
27/01/2021	19511	LABCLI	Hemoclasificación prueba sérica	1	35.700	35.700			35.700	35.700	0	diacolca	
			PROFESIONAL: ALICIA TANGARIFE DIAZ										
TOTAL						35.700							
27/01/2021	19828	LABCLI	Prueba de compatibilidad cruzada mayor incluye: hemoclasificación de donante receptor	2	43.000	86.000			86.000	86.000	0	diacolca	
			PROFESIONAL: ALICIA TANGARIFE DIAZ										
28/01/2021	19828	LABCLI	Prueba de compatibilidad cruzada mayor incluye: hemoclasificación de donante receptor	3	43.000	129.000			129.000	129.000	0	diacolca	
TOTAL						215.000							
27/01/2021	19842	LABCLI	Rastreo de anticuerpos irregulares	1	40.900	40.900			40.900	40.900	0	diacolca	
			PROFESIONAL: ALICIA TANGARIFE DIAZ										
TOTAL						40.900							
27/01/2021	30105	LABCLI	Unidad de sangre pobre en leucocitos	1	392.500	392.500			392.500	392.500	0	diacolca	
			PROFESIONAL: ALICIA TANGARIFE DIAZ										
28/01/2021	30105	LABCLI	Unidad de sangre pobre en leucocitos	2	392.500	785.000			785.000	785.000	0	diacolca	
TOTAL						1.177.500							
TOTAL BANCO DE SANGRE Y MEDICINA TRANSFUSIONAL									1.676.900				
DESEMPEÑO FUNCIONAL Y REHABILITACION													
27/01/2021	37206	REHABI	Inmovilización miembro superior o inferior total o parcial	1	56.900	56.900			56.900	56.900	0	elvcamqu	
			PROFESIONAL: JUAN SEBASTIAN GARCIA FRANCO										
TOTAL						56.900							
TOTAL DESEMPEÑO FUNCIONAL Y REHABILITACION									56.900				

CUENTA No.: 289816			PACIENTE: ARENAS RAMIREZ ANA CAROLINA				DOCUMENTOS: CC: 38681125						
F CARGO	CARGO	DPTO	DESCRIPCION DEL CARGO	CANT	VALOR UNITARIO	SUBTOTAL	IVA	TARIFA IVA	VALOR TOTAL	VLR RECO	VLR NO CUB	USU	POS/NO POS
VIA ACCESO:		MULTIPLE MISMA VIA IGUAL ESPECIALIDAD											
30/01/2021	39304	CIRU01	Derechos de Materiales Grupo 10 - 11 - 12 -13	1	476.100	476.100			476.100	476.100	0	marramro	
30/01/2021	39214	CIRU01	Derechos de Sala de Cirugía Grupo 12	1	953.000	953.000			953.000	953.000	0	marramro	
30/01/2021	39123	CIRU01	Servicios profesionales de ayudantia quirúrgica Grupo 12	1	162.300	162.300			162.300	162.300	0	marramro	
PROFESIONAL:		MARIA FERNANDA TOBAR PATINO											
30/01/2021	39110	CIRU01	Servicios profesionales del anestesiólogo Grupo 12	1	346.400	346.400			346.400	346.400	0	marramro	
PROFESIONAL:		ANDRES FELIPE NOGUERA TAMAYO											
30/01/2021	39010	CIRU01	Servicios profesionales del cirujano o ginecoobstetra Grupo 12	1	594.500	594.500			594.500	594.500	0	marramro	
TOTAL ACTO QUIRURGICO									3.410.900				
DESCARGO DE MEDICAMENTOS, INSUMOS Y/O DISPOSITIVOS													
0101010025		CIRU01	REMIFENTANIL 2MG POLVO RECONSTRUIR SOLUCION INYECTABLE(ULTIVA) 2MG AMPOLLA (CUM: 200311119-1-N01AH06.)	1	91.600	91.600			91.600	91.600	0		
0101070008		CIRU01	OMEPRAZOL 40MG POLVO PARA RECONSTITUIR 40MG VIAL	1	28.840	28.840			28.840	28.840	0		
0102010030		CIRU01	CLORURO SODIO 0.9%BOLSAX1000ML 0.9%/1000ML BOLSA	1	3.327	3.327			3.327	3.327	0		
0102010038		CIRU01	DICLOFENACO 75MG/3ML SOLUCION INYECTABLE 75MG/3ML AMPOLLA	1	4.929	4.929			4.929	4.929	0		
0102010040		CIRU01	DIPIRONA SODICA 1G/2ML SOLUCION INYECTABLE 1G/2ML AMPOLLA	2	1.255	2.510			2.510	2.510	0		
0102010108		CIRU01	SOLUCION LACTATO RINGER X 500ML SOLUCION INYECTABLE 500ML BOLSA	2	4.889	9.778			9.778	9.778	0		
0102010116		CIRU01	KETAMINA CLORHIDRATO 500MG/10ML (KETANIR) 500MG/10ML VIAL	1	12.500	12.500			12.500	12.500	0		
0201010052		CIRU01	APOSITO TRANSPARENTE 10X12CM REF.1626W 1 UNIDAD	3	10.230	30.690			30.690	30.690	0		
0201010085		CIRU01	CANULA NASAL OXIGENO ADULTO 1 UNIDAD	1	4.615	4.615			4.615	4.615	0		
0201010167		CIRU01	EQUIPO ADMINISTRACION DE SOLUCIONES MACROGOTEO CON VALVULA 1 UNIDAD	1	2.446	2.446			2.446	2.446	0		
0201010171		CIRU01	EQUIPO EXTENSION DE ANESTESIA R-33 1 UNIDAD	1	7.654	7.654			7.654	7.654	0		
0201010201		CIRU01	HUMIDIFICADOR PARA OXIGENO TERAPIA REF: 01010506 1 UNIDAD	1	28.941	28.941			28.941	28.941	0		
0201010223		CIRU01	JERINGA DESECHABLE DE 10 ML 1 UNIDAD	2	997	1.994			1.994	1.994	0		
0201010530		CIRU01	CIRCUITO ANESTESIA RESPIRATORIO ADULTO C/B 3LT REF:A60111-15 1 UNIDAD	1	42.750	42.750			42.750	42.750	0		
0201010624		CIRU01	LINER 3000CC REF:65651-530 UND UNIDAD	2	45.726	91.452			91.452	91.452	0		
0201010780		CIRU01	MASCARA ANESTESIA ACOLCHADA NO 5 REF:431306 1 UNIDAD	1	28.320	28.320			28.320	28.320	0		
0201010825		CIRU01	NOVOSYN 2/0 HR37s AGUJA CURVA REDONDA COD:C0068595 UNIDAD	1	39.000	39.000			39.000	39.000	0		
0201010865		CIRU01	BOTAS DE TRACCION CUTANEA TALLA M 1 UNIDAD	2	85.140	170.280			170.280	170.280	0		
0201010908		CIRU01	VENDA ALGODON ESTERIL 6 X 5 1	1	8.349	8.349			8.349	8.349	0		

CUENTA No.: 289816			PACIENTE: ARENAS RAMIREZ ANA CAROLINA				DOCUMENTOS: CC: 38681125						
F CARGO	CARGO	DPTO	DESCRIPCION DEL CARGO	CANT	VALOR UNITARIO	SUBTOTAL	IVA	TARIFA IVA	VALOR TOTAL	VLR RECO	VLR NO CUB	USU	POS/NO POS
			UNIDAD										
0201010161		UCI003	ELECTRODOS MONITÓREO ADULTO	9	705	6.345			6.345	6.345	0		
			1 UNIDAD										
0201010167		URGENC	EQUIPO ADMINISTRACION DE SOLUCIONES MACROGOTEO CON VALVULA 1 UNIDAD	1	2.446	2.446			2.446	2.446	0		
0201010171		UCI003	EQUIPO EXTENSION DE ANESTESIA R-33 1 UNIDAD	4	7.654	30.616			30.616	30.616	0		
0201010171		URGENC	EQUIPO EXTENSION DE ANESTESIA R-33 1 UNIDAD	1	7.654	7.654			7.654	7.654	0		
0201010201		URGENC	HUMIDIFICADOR PARA OXIGENO TERAPIA REF: 01010506 1 UNIDAD	1	28.941	28.941			28.941	28.941	0		
0201010223		UCI003	JERINGA DESECHABLE DE 10 ML 1 UNIDAD	19	997	18.943			18.943	18.943	0		
0201010223		URGENC	JERINGA DESECHABLE DE 10 ML 1 UNIDAD	2	997	1.994			1.994	1.994	0		
0201010224		UCI003	JERINGA DESECHABLE DE 20 ML 1 UNIDAD	13	1.836	23.868			23.868	23.868	0		
0201010227		URGENC	JERINGA DESECHABLE DE 5 ML 1 UNIDAD	1	712	712			712	712	0		
0201010229		UCI003	JERINGA INSULINA 1ML 27G X 1/2 1 UNIDAD	9	1.005	9.045			9.045	9.045	0		
0201010229		URGENC	JERINGA INSULINA 1ML 27G X 1/2 1 UNIDAD	1	1.005	1.005			1.005	1.005	0		
0201010240		UCI003	LLAVE DE 3 VIAS DESECHABLE 1 UNIDAD	4	4.677	18.708			18.708	18.708	0		
0201010328		UCI003	SONDA FOLEY No 18FR 2 VIAS REF N-QOU3 1 UNIDAD	1	3.439	3.439			3.439	3.439	0		
0201010433		URGENC	VENDA ALGODON LAMINADO 6X5 1 UNIDAD	2	8.349	16.698			16.698	16.698	0		
0201010443		URGENC	VENDA YESO 6X5 1 UNIDAD	2	23.529	47.058			47.058	47.058	0		
0201010542		UCI003	JERINGA HEPARINIZADA 2ML GASES REF:03113493 1 UNIDAD	13	11.497	149.461			149.461	149.461	0		
0201010618		UCI003	EQUIPO BOMBA DE INFUSION NIPRO 1 UNIDAD	4	62.500	250.000			250.000	250.000	0		
0201010782		UCI003	CATETER INTRAVENOSO No 20G 1 UNIDAD	2	3.864	7.728			7.728	7.728	0		
0201010905		URGENC	VENDA ELASTICA 6X5 NO ESTERIL 1 UNIDAD	2	6.886	13.772			13.772	13.772	0		
0201010918		UCI003	KIT TRANSDUCTOR DOBLE LINEA REF:DPT-248DL 1 UNIDAD	1	590.090	590.090			590.090	590.090	0		
0201011513		UCI003	SEDA 2/0 AGUJA RECTA CORTANTE GS60 REF:C0762660 (SILKAM) 1 UNIDAD	2	12.409	24.818			24.818	24.818	0		
0203010147		UCI003	APOSITO TRANSPARENTE ADVANCE I.V 8.5CM X 11.5CM 1 UNIDAD	3	17.853	53.559			53.559	53.559	0		
FARMACIA CENTRAL						2.209.811			2.209.811				
0102010143		IMAGEN	IOVERSOL 300MG/50ML SOLUCION INYECTABLE (OMNIPAQUE) 300MG/50ML FRASCO	4	96.000	384.000			384.000	384.000	0		
MEDIOS DE CONTRASTE						384.000			384.000				
0301210055		CIRU01	ROTULA UNIVERSAL 10 MM UNIDAD	2	1.646.250	3.292.500			3.292.500	3.292.500	0		
0301210058		CIRU01	CONECTOR BARRA A BARRA UNIDAD	1	1.646.250	1.646.250			1.646.250	1.646.250	0		
0301210059		CIRU01	CLAVO SCHANZ 5.0 X 180 MM UNIDAD	2	750.000	1.500.000			1.500.000	1.500.000	0		
0301210078		CIRU01	BARRA CANULADA 10 X 25 CM UNIDAD	2	511.875	1.023.750			1.023.750	1.023.750	0		
MATERIAL DE OSTEOSINTESIS						7.462.500			7.462.500				

CUENTA No.: 289816			PACIENTE: ARENAS RAMIREZ ANA CAROLINA				DOCUMENTOS: CC: 38681125						
F CARGO	CARGO	DPTO	DESCRIPCIÓN DEL CARGO	CANT	VALOR UNITARIO	SUBTOTAL	IVA	TARIFA IVA	VALOR TOTAL	VLR RECO	VLR NO CUB	USU	POS/NO POS
0201010194hola3			UCI003 GUANTES ESTERILES No 6.5 1 UNIDAD - L	2	UND	0	0	0	0	0	0		
0201010196hola3			UCI003 GUANTES ESTERILES No 7.0 1 UNIDAD - L	9	UND	0	0	0	0	0	0		
0201010197hola3			UCI003 GUANTES ESTERILES No 7.5 1 UNIDAD - L	3	UND	0	0	0	0	0	0		
0201010199hola3			UCI003 HOJA BISTURI No. 15 REF:6757 1 UNIDAD	1	UND	0	0	0	0	0	0		
0201010537hola3			UCI003 AGUJA HIPODERMICA 18G X 1 1/2 1 UNIDA	3	UND	0	0	0	0	0	0		
FARMACIA CENTRAL									0				

CUALQUIER DUDA AL RESPECTO DE ESTE DOCUMENTO, POR FAVOR COMUNIQUELO A COORDINACION GENERAL

VI. DATOS DEL CONDUCTOR DEL VEHICULO INVOLUCRADO EN EL ACCIDENTE DE TRANSITO

Primer Apellido: CUERVO

Segundo Apellido: CUERVO

Primer Nombre: YOHAN

Segundo Nombre: GABRIEL

Tipo documento: CC

Nro. Documento: 14836537

Dirección Residencia: CARRERA 29BIS 32 52

Cod: 76

Departamento: VALLE DEL CAUCA

Telefono: 3116312181

Municipio Residencia: CALI

Cod: 001

VII. DATOS DE REMISION

Tipo Referencia:

Remisión[] Orden de Servicio []

Fecha Remisión:

a las

Prestador que remite:

Código Inscripción:

Profesional que remite:

Cargo:

Fecha de Aceptación:

a las

Prestador que Recibe:

Código Inscripción:

Profesional que recibe :

Cargo:

VIII. AMPARO DE TRANSPORTE Y MOVILIZACIÓN DE LA VICTIMA

Diligenciar Únicamente para el transporte desde el sitio del evento hasta la primera IPS (transporte primario) y cuando se realiza en ambulancia de la misma IPS.

Datos del Vehículo:

Placa No:

Transporto la victima desde:

Hasta:

Tipo de transporte:

Lugar donde recoge la victima: Zona:

R [] U []

IX. CERTIFICACION DE LA ATENCION MEDICA DE LA VICTIMA COMO PRUEBA DEL ACCIDENTE O EVENTO

Fecha ingreso: 27012021 a las 17:37

Fecha Egreso: 03032021 a las 12:19

Código de diagnostico principal de ingreso: T07X

Código de diagnostico principal de Egreso: T07X

Otro código de diagnostico de ingreso: Otro código de diagnostico principal de Egreso:

Otro código de diagnostico de ingreso: Otro código de diagnostico principal de Egreso:

TORRES

1er Apellido del Médico o Profesional tratante

NANCY

1er Nombre del Médico o Profesional tratante

GRUESO

2do Apellido del Médico o Profesional tratante

STEPHANIA

2do Nombre del Médico o Profesional tratante

Tipo documento: CC

No. documento: 1144037540

Número de registro médico:

X. AMPAROS QUE RECLAMA

	VALOR TOTAL FACTURADO	VALOR RECLAMADO AL FOSYGA
GASTOS MEDICO QUIRURGICOS	0	0
GASTOS DE TRANSPORTE Y MOVILIZACIÓN DE VICTIMAS	0	0

El total facturado y reclamado descrito en este numeral se debe detallar y hacer descripción de las actividades, procedimientos, medicamentos, insumos, suministros y materiales, dentro del anexo técnico numero 2.

XI. DECLARACIÓN DE LA INSTITUCIÓN PRESTADORA DE SERVICIOS DE SALUD

Como representante legal o Gerente de la Institución Prestadora de Servicios de Salud, declaro bajo la gravedad de juramento que toda la información contenida en este formulario es cierta y podrá ser verificada por la Dirección de Financiamiento del Ministerio de Protección Social, por el Administrador Fiduciario de Solidaridad y Garantía Fosyga, por la Superintendencia Nacional de Salud o la Contraloría General de la República con la IPS y las aseguradoras, de no ser así, acepto las consecuencias legales que produzca esta situación.

FAVIAN ALEJANDRO CORDON TORRES

NOMBRE

FAVIAN ALEJANDRO CORDON TORRES

REPRESENTANTE LEGAL

TRATAMIENTO: 1 OBSERVACIONES: uso intracerebral Enfermidad - KAROL YISETH GOMEZ CHAVARRO 17/34 ESPECIALIDAD: MEDICINA GENERAL - SEGUIMIENTO POR ORTOPEDIA Y CIRUGIA DE PULVIS - DIFIA COMUN - TAPON HEPATIZADO - OHEPARAZOL 20 MG VO CADA 24 HORAS - TRAMADOL AMP 50MG CADA 6 HORAS SC - HIDROKORTISONA AMP 2 MG, ACTICAR 0.4 MG CADA 6 HORAS SEGUN DOLOR - ETOXAPARALINA 40MG, ADONIN 1 AMP CAD 24 HRS - CARBAMAZEPINA 200MG, 1 TAB CAD 24 HRS - ACETAMINOFEN TABLET X 500MG ADMINSTRAR 2 TABLETS CADA 6 HORAS VO - ACETAMINOFEN TABLET 3GR IV CADA 8 HORAS FI: 24/02/2021 - CUIDADOS DE HERIDAS - MEDIDAS ANTIESCARA - VIGILAR SANGRADOS. PROCESO RX CONTROL, NORMA MED ANTIBIOTICO Y ANTITETANUSICO POR 3 DIAS VALORACION POR FISIATRIA, ELECTROENCEFALOGRAFIA Y NEUROCONDUCCION. DEBILITACION POR FISIATRIA, AMPICILINA SUBCUTANEA 1.5G FOLDO DESUPESTURANTE/AMORFICA 1 VIAI - LAB - FARMACOLOGICA 3 VOL. MEDICAMENTO FORMULADOS, AMPICILINA SUBCUTANEA 1.5G FOLDO DESUPESTURANTE/AMORFICA 1 VIAI - LAB - FARMACOLOGICA 3 VOL. MEDICAMENTO FORMULADOS, DEBATEMOSION BRIGZIN SOLUCION INYECTABLE E BIGZIN/ AMPOLLA - LAB - VITALIS S.A.C.I.1 SOLUCION CADA 24 HORAS/ VIA: INTRAVENOSA, CONCENTRACION BIGZIN/ AMPOLLA, DIAS DE TRATAMIENTO: 1 MEDICAMENTO RE FORMULADO: HIDROKORTISONA CLORHIDRATO 2 MG/ML SOLUCION INYECTABLE 2 MG/ML AMPOLLA - LAB - FONDO NACIONAL DE ESTUPESCIENTES 1 SOLUCION CADA 24 HORAS/ VIA: INTRAVENOSA, CONCENTRACION BIGZIN/ AMPOLLA, DIAS DE OBSERVACIONES: 0.4 MG CADA 3 HORAS SEGUN EVOLUCION DE DOLOR IR DESHONITANDO SEGUN PACIENTE TOLERE	
2021-02-25	10/22 andeanch - ANDRES FELPE SANCHEZ CHAVEZ ESPECIALIDAD: TRAUMATOLOGIA-ORTOPEDIA - SEGUIMIENTO POR ORTOPEDIA Y CIRUGIA DE PULVIS - DIFIA COMUN - TAPON HEPATIZADO - OHEPARAZOL 20 MG VO CADA 24 HORAS - TRAMADOL AMP 50MG CADA 6 HORAS SC - HIDROKORTISONA AMP 2 MG, ACTICAR 0.4 MG CADA 6 HORAS SEGUN DOLOR. ,***RESQATE CON ZCC**** - ETOXAPARALINA 40MG, ADONIN 1 AMP CAD 24 HRS - CARBAMAZEPINA 200MG, 1 TAB CAD 24 HRS - ACETAMINOFEN TABLET X 500MG ADMINSTRAR 2 TABLETS CADA 6 HORAS VO - AMPICILINA SUBCUTANEA 3GR IV CADA 8 HORAS FI: 24/02/2021 DIA # 1 - CUIDADOS DE HERIDAS - MEDIDAS ANTIESCARA - VIGILAR SANGRADOS. PROCESO MAYED ANTIBIOTICO Y ANTITETANUSICO POR 3 DIAS VALORACION POR FISIATRIA, ELECTROENCEFALOGRAFIA Y NEUROCONDUCCION.
2021-02-26	09/42 andeanch - ANDRES FELPE SANCHEZ CHAVEZ ESPECIALIDAD: TRAUMATOLOGIA-ORTOPEDIA - SEGUIMIENTO POR ORTOPEDIA Y CIRUGIA DE PULVIS - DIFIA COMUN - TAPON HEPATIZADO - OHEPARAZOL 20 MG VO CADA 24 HORAS - TRAMADOL AMP 50MG CADA 6 HORAS SC - HIDROKORTISONA AMP 2 MG, ACTICAR 0.4 MG CADA 6 HORAS SEGUN DOLOR. ,***RESQATE CON ZCC**** - ETOXAPARALINA 40MG, ADONIN 1 AMP CAD 24 HRS - CARBAMAZEPINA 200MG, 1 TAB CAD 24 HRS - ACETAMINOFEN TABLET X 500MG ADMINSTRAR 2 TABLETS CADA 6 HORAS VO - AMPICILINA SUBCUTANEA 3GR IV CADA 8 HORAS FI: 24/02/2021 DIA # 1 - CUIDADOS DE HERIDAS - MEDIDAS ANTIESCARA - VIGILAR SANGRADOS. PROCESO MAYED ANTIBIOTICO Y ANTITETANUSICO POR 3 DIAS VALORACION POR FISIATRIA, ELECTROENCEFALOGRAFIA Y NEUROCONDUCCION.

Obs: SS Solicitud Apoyo Dx: ANITROGENO UREICO [RUBI] **Obs: SS Solicitud Apoyo Dx: POVASIO **Obs: SS Solicitud Apoyo Dx: SODIO **Obs: SS Solicitud Apoyo Dx: CREATININA EN SUERO U OTROS AJUDOS VIVAZANE - VIVIANA ALEXANDRA ZAMBRANO LEON ESPECIALIDAD: MEDICINA GENERAL Salud Apoyo Dx: HEMOGRAFIA IV [HISTIOGLOBINA, HEMATOCRITO, RECUENTO DE ERIOTROCITOS, INDICES ERIOTROCITARIOS, LEUCOCITOS, RECUENTO DE PLACUETAS, INDICES PLACUETARIOS Y MORFOLOGIA ELECTRONICA E HISTIOGRAMA] METODO AUTOMATICO **Obs: CONTROL 20/03/2021 Barrilete - ISRAEL ELEAZAR GUTIERREZ RUILOS ESPECIALIDAD: TRAUMATOLOGIA-ORTOPEDIA - SEGUIMIENTO POR ORTOPEDIA - DIFIA COMUN - TAPON HEPATIZADO - OHEPARAZOL 20 MG VO CADA 24 HORAS - TRAMADOL AMP 50MG CADA 6 HORAS SC - HIDROKORTISONA AMP 2 MG, ACTICAR 0.4 MG CADA 6 HORAS SEGUN DOLOR. ,*RESQATE CON ZCC**** - ETOXAPARALINA 40MG, ADONIN 1 AMP CAD 24 HRS - CARBAMAZEPINA 200MG, 1 TAB CAD 24 HRS - ACETAMINOFEN TABLET X 500MG ADMINSTRAR 2 TABLETS CADA 6 HORAS VO - AMPICILINA SUBCUTANEA 3GR IV CADA 8 HORAS FI: 24/02/2021 DIA # 3/4ULTIMA DOSIS Y SUSPENDER - MEDIDAS ANTIESCARA - VIGILAR SANGRADOS. PROCESO SS PARACLINICOS DE CONTROL VALORACION POR FISIATRIA, ELECTROENCEFALOGRAFIA Y NEUROCONDUCCION. langamch - KAROL YISETH GOMEZ CHAVARRO 14/15 ESPECIALIDAD: MEDICINA GENERAL **TERAPIA FISICA** 10/49 deindebol - DENIS EDHEND COMO OLIVEROS ESPECIALIDAD: TRAUMATOLOGIA-ORTOPEDIA - SEGUIMIENTO POR ORTOPEDIA - TAPON HEPATIZADO - OHEPARAZOL 20 MG VO CADA 24 HORAS - TRAMADOL AMP 50MG CADA 6 HORAS SC - HIDROKORTISONA AMP 2 MG, ACTICAR 0.4 MG CADA 6 HORAS SEGUN DOLOR. ,***RESQATE CON ZCC**** - ETOXAPARALINA 40MG, ADONIN 1 AMP CAD 24 HRS - CARBAMAZEPINA 200MG, 1 TAB CAD 24 HRS - ACETAMINOFEN TABLET X 500MG ADMINSTRAR 2 TABLETS CADA 6 HORAS VO - AMPICILINA SUBCUTANEA 3GR IV CADA 8 HORAS FI: 24/02/2021 DIA # 3/4ULTIMA DOSIS Y SUSPENDER - MEDIDAS ANTIESCARA - VIGILAR SANGRADOS. PROCESO SS PARACLINICOS DE CONTROL VALORACION POR FISIATRIA, ELECTROENCEFALOGRAFIA Y NEUROCONDUCCION.	
2021-02-28	PROCESO SS PARACLINICOS DE CONTROL VALORACION POR FISIATRIA, ELECTROENCEFALOGRAFIA Y NEUROCONDUCCION. 10/05 deindebol - DENIS EDHEND COMO OLIVEROS ESPECIALIDAD: TRAUMATOLOGIA-ORTOPEDIA - SEGUIMIENTO POR ORTOPEDIA - TAPON HEPATIZADO - OHEPARAZOL 20 MG VO CADA 24 HORAS - TRAMADOL AMP 50MG CADA 6 HORAS SC - HIDROKORTISONA AMP 2 MG, ACTICAR 0.4 MG CADA 6 HORAS SEGUN DOLOR. ,***RESQATE CON ZCC**** - ETOXAPARALINA 40MG, ADONIN 1 AMP CAD 24 HRS - CARBAMAZEPINA 200MG, 1 TAB CAD 24 HRS - ACETAMINOFEN TABLET X 500MG ADMINSTRAR 2 TABLETS CADA 6 HORAS VO - AMPICILINA SUBCUTANEA 3GR IV CADA 8 HORAS FI: 24/02/2021 DIA # 3/4ULTIMA DOSIS Y SUSPENDER - MEDIDAS ANTIESCARA - VIGILAR SANGRADOS. PROCESO SS PARACLINICOS DE CONTROL VALORACION POR FISIATRIA, ELECTROENCEFALOGRAFIA Y NEUROCONDUCCION.
2021-03-01	11/33 deindebol - DENIS EDHEND COMO OLIVEROS ESPECIALIDAD: TRAUMATOLOGIA-ORTOPEDIA - SEGUIMIENTO POR ORTOPEDIA - TAPON HEPATIZADO - OHEPARAZOL 20 MG VO CADA 24 HORAS - TRAMADOL AMP 50MG CADA 6 HORAS SC - HIDROKORTISONA AMP 2 MG, ACTICAR 0.4 MG CADA 6 HORAS SEGUN DOLOR. ,***RESQATE CON ZCC**** - ETOXAPARALINA 40MG, ADONIN 1 AMP CAD 24 HRS - CARBAMAZEPINA 200MG, 1 TAB CAD 24 HRS - ACETAMINOFEN TABLET X 500MG ADMINSTRAR 2 TABLETS CADA 6 HORAS VO - AMPICILINA SUBCUTANEA 3GR IV CADA 8 HORAS FI: 24/02/2021 DIA # 3/4ULTIMA DOSIS Y SUSPENDER - MEDIDAS ANTIESCARA - VIGILAR SANGRADOS. PROCESO SS PARACLINICOS DE CONTROL VALORACION POR FISIATRIA, ELECTROENCEFALOGRAFIA Y NEUROCONDUCCION.

[illegible][illegible]

ROMAN									
USUARIO	2021-02-12	16:00	99	19	--	--	70.00	--	--
								107 / 68	81
								Miembro Superior	36.10
								Desarrollador	--
								--	98.00
								--	--
USUARIO	2021-02-12	12:00	79	20	--	--	70.00	--	--
								Miembro Superior	36.10
								Desarrollador	--
								--	98.00
								--	--
USUARIO	2021-02-12	08:00	107	18	--	--	70.00	--	--
								Miembro Superior	36.40
								Desarrollador	--
								--	95.00
								--	--
USUARIO	2021-02-12	04:07	96	20	--	--	--	--	--
								Miembro Superior	36.40
								Desarrollador	--
								--	95.00
								--	--
USUARIO	2021-02-12	00:27	104	20	--	--	--	--	--
								Miembro Superior	36.00
								Desarrollador	--
								--	98.00
								--	--
USUARIO	2021-02-11	20:26	95	20	--	--	--	--	--
								Miembro Superior	36.40
								Desarrollador	--
								--	98.00
								--	--
USUARIO	2021-02-11	15:59	92	19	--	--	70.00	--	--
								Miembro Superior	36.60
								Desarrollador	--
								--	97.00
								--	--
USUARIO	2021-02-11	11:57	92	19	--	--	70.00	--	--
								Miembro Superior	36.30
								Desarrollador	--
								--	95.00
								--	--
USUARIO	2021-02-11	08:00	108	19	--	--	70.00	--	--
								Miembro Superior	36.50
								Desarrollador	--
								--	98.00
								--	--
USUARIO	2021-02-11	04:03	98	20	--	--	--	--	--
								Miembro Superior	36.60
								Desarrollador	--
								--	96.00
								--	--
USUARIO	2021-02-11	00:31	96	20	--	--	--	--	--
								Miembro Superior	36.40
								Desarrollador	--
								--	96.00
								--	--
USUARIO	2021-02-10	20:01	90	19	--	--	70.00	--	--
								Miembro Superior	36.10
								Desarrollador	--
								--	95.00
								--	--
USUARIO	2021-02-10	16:01	112	19	--	--	70.00	--	--
								Miembro Superior	36.40
								Desarrollador	--
								--	95.00
								--	--
USUARIO	2021-02-10	12:00	113	20	--	--	70.00	--	--
								Miembro Superior	36.00
								Desarrollador	--
								--	97.00
								--	--
USUARIO	2021-02-10	08:00	105	21	--	--	70.00	--	--
								Miembro Superior	36.20
								Desarrollador	--
								--	96.00
								--	--
USUARIO	2021-02-10	04:00	100	20	--	--	70.00	--	--
								Miembro Superior	36.20
								Desarrollador	--
								--	96.00
								--	--
USUARIO	2021-02-09	23:59	106	20	--	--	70.00	--	--
								Miembro Superior	36.50
								Desarrollador	--
								--	96.00
								--	--

USUARIO	2021-02-09	19:59	108	20	--	--	70.00	--	--
								Miembro Superior	36.30
								Desarrollador	--
								--	97.00
								--	--
USUARIO	2021-02-09	16:00	93	20	--	--	70.00	--	--
								Miembro Superior	36.50
								Desarrollador	--
								--	96.00
								--	--
USUARIO	2021-02-09	12:00	108	19	--	--	70.00	--	--
								Miembro Superior	36.10
								Desarrollador	--
								--	96.00
								--	--
USUARIO	2021-02-09	08:00	107	20	--	--	70.00	--	--
								Miembro Superior	36.00
								Desarrollador	--
								--	96.00
								--	--
USUARIO	2021-02-09	04:00	104	20	--	--	70.00	--	--
								Miembro Superior	36.60
								Desarrollador	--
								--	97.00
								--	--
USUARIO	2021-02-09	00:00	101	18	--	--	70.00	--	--
								Miembro Superior	36.60
								Desarrollador	--
								--	97.00
								--	--
USUARIO	2021-02-08	20:00	100	18	--	--	70.00	--	--
								Miembro Superior	36.50
								Desarrollador	--
								--	97.00
								--	--
USUARIO	2021-02-08	16:00	107	18	--	--	70.00	--	--
								Miembro Superior	36.20
								Desarrollador	--
								--	97.00
								--	--
USUARIO	2021-02-08	12:00	104	18	--	--	70.00	--	--
								Miembro Superior	36.30
								Desarrollador	--
								--	99.00
								--	--
USUARIO	2021-02-08	08:00	94	18	--	--	70.00	--	--
								Miembro Superior	36.30
								Desarrollador	--
								--	95.00
								--	--
USUARIO	2021-02-08	04:00	87	19	--	--	70.00	--	--
								Miembro Superior	36.20
								Desarrollador	--
								--	95.00
								--	--
USUARIO	2021-02-08	00:00	103	20	--	--	70.00	--	--
								Miembro Superior	36.10
								Desarrollador	--
								--	95.00
								--	--
USUARIO	2021-02-07	20:00	78	19	--	--	70.00	--	--
								Miembro Superior	36.20
								Desarrollador	--
								--	94.00
								--	--
USUARIO	2021-02-07	16:00	94	20	--	--	70.00	--	--
								Miembro Superior	36.00
								Desarrollador	--
								--	95.00
								--	--
USUARIO	2021-02-07	12:00	69	20	--	--	70.00	--	--
								Miembro Superior	36.00
								Desarrollador	--
								--	100.00
								--	--
USUARIO	2021-02-07	08:00	77	20	--	--	70.00	--	--
								Miembro Superior	36.00
								Desarrollador	--
								--	92.00
								--	--
USUARIO	2021-02-07	04:00	91	20	--	--	70.00	--	--
								Miembro Superior	36.10
								Desarrollador	--
								--	96.00
								--	--

[illegible]

POSTRASUSION, GASES ARTERIALES FRECUENTEMENTE MOSTRABAN ACIDEMIA RESPIRATORIA SEVERA, ADEMÁS HIPERACTIVIDAD, SE SOLICITAN CONTROLES PARA GUAR RENTRADA, ASÍ COMO HEMOGRAMA POSTRASUSION Y FIBRINOGENO.

2.- TRAUMA PELVICO COMPLEJO: CURSA CON FRACTURA A NIVEL DE SACRO CON AFECTACION DE LA UNION SACROILIACA Y FRACTURA DE ACETABULO IZQUIERDO CON LUXACION DE COXERA, SE REALIZO EL DIA DE HOY REDUCCION CERRADA, REQUERIENTE CONCEPTO DE CIRUGIA DE PELVIS.

3.- FRACTURA SUBROCANTERICA DEL FEMUR DERECHO, FRACTURA DEL MANTERO QUIRURGICO EN EL INTERIOR DEL MISMO, A LA ESPERA DE QUE FAMILIA APORTHE HISTORIA PREVIA DE DICHA REDUCCION PARA DEFINIR TIPO DE CASA MEDICA Y MATERIAL A EMPLEAR PARA SU RETIRO.

4.- SOSPECHA DE FRACTURA EN PERONE DERECHO: EN PLAZA DE TOMA DE TAC DE MIEMBRO INFERIOR Y DE RX AR PACIENTE CON ALTO RIESGO DE COMPLICACIONES ASOCIADAS A POLITRAUMA, DESCARTO, DEBE CONTINUAR MONITORIA EN LA UNIDAD.


Mariana Alejandra Fernandez Vega
CC-1140852880
Especialidad - MEDICINA GENERAL


Daniela Cavache Sandoval
CC-67027871 - TP 65408-11
Especialidad - MEDICINA INTERNA

Profesional: MARIANA ALEJANDRA FERNANDEZ VEGA

Profesional Asistente: DANIELA CAVACHE SANDOVAL

CC - 1140852880 - TP 1140852880

CC - 67027871 - TP 65408-11

Especialidad - MEDICINA GENERAL

Especialidad - MEDICINA INTERNA

15:18

SERVICIO: EDUARDO FERNANDO WALTEROS RAMIREZ - ESPECIALIDAD: TRAUMATOLOGIA-ORTOPEDIA

H. OBJETIVO:

ANALISIS:

PLAN: VALORACION POR CIRUGIA DE PELVIS

ANA CAROLINA ARENAS RAMIREZ

37 AÑOS

DIAGNOSTICO: POLITRAUMATISMO POR ACCIDENTE DE TRANSITO

TRAUMA CERRADO DE PELVIS

FRACTURA CERRADA DE PELVIS

FRACTURA DE SACRO DERECHO TIPO DENIS B

CONDUCTA QUIRURGICA:

REDUCCION ABIERTA + OSTEOSINTESIS COMPLEJA DE PELVIS + ANTROPESIS DE SACRO CON TORNILLOS CAVILADOS + FIJEROS

OSTEO + LIGAMENTORRUMIA

PACIENTES: TORNILLOS CAVILADOS 6.5 Y5 PLACA

SE EXPLICA CONDUCTA A PACIENTE, POSIBLES RIESGOS Y COMPLICACIONES ENTRE ESTOS: PERIODO DE ESPERANTES, DOLOR

NEUROPATICO, SANGRADO, REFIERE ENTENDER Y ACEPTAR.


Eduardo Fernando Walteros Ramirez
CC-94384194 - TP 7563602
Especialidad - TRAUMATOLOGIA-ORTOPEDIA

16:33

SERVICIO: MARIANA ALEJANDRA FERNANDEZ VEGA - ESPECIALIDAD: MEDICINA GENERAL

H. OBJETIVO:

ANALISIS:

PLAN: **REPORTE DE PARACLINICOS**

FIBRINOGENO: 192 AC LACTATO 4.85 HEMOGRAMA LEUCOS: 18.5 NEU 12.1 HB 10.8 HTO 32.3 PLAQ 880000 GASES

ARTERIALES PH 7.36 PCO2 20.9 PO2 26.9 HCO3 11.8 BE -13.5 S02 92%


Mariana Alejandra Fernandez Vega
CC-1140852880
Especialidad - MEDICINA GENERAL


Daniela Cavache Sandoval
CC-67027871 - TP 65408-11
Especialidad - MEDICINA INTERNA

Profesional: MARIANA ALEJANDRA FERNANDEZ VEGA

Profesional Asistente: DANIELA CAVACHE SANDOVAL

CC - 1140852880 - TP 1140852880

CC - 67027871 - TP 65408-11

Especialidad - MEDICINA GENERAL

Especialidad - MEDICINA INTERNA

16:54

SERVICIO: DANIELA CAVACHE SANDOVAL - ESPECIALIDAD: MEDICINA INTERNA

H. OBJETIVO:

ANALISIS:

PLAN: NOTA MEDICA: POR HIPOTERMIA SE INDICA TRASFUSION DE EROPORECIADO, SE SOLICITA FIBRINOGENO CONTROL, CONTINUAR PLAN DE REANIMACION GUADA POR HERAS, POR AHORA NO SE INDICA TRASFUSION PLASMA EN AUSENCIA DE SANGRADO E INESTABILIDAD.


Daniela Cavache Sandoval
CC-67027871 - TP 65408-11
Especialidad - MEDICINA INTERNA

Profesional: DANIELA CAVACHE SANDOVAL

CC - 67027871 - TP 65408-11

Especialidad - MEDICINA INTERNA

23:36

SERVICIO: SERASTON MONTES VILLEGAS - ESPECIALIDAD: MEDICINA GENERAL

H. SUBJETIVO:

ANALISIS:

PLAN: EVOLUCION UNIDAD CUIDADOS INTENSIVOS--NOTICIA

OR GARCIA (VOD, INTERMEDIO) - DR. MONTES (VOD, ASISTENCIAL)

NOHOMBRE: ANA CAROLINA ARENAS RAMIREZ

EDAD: 37 AÑOS.

CC: 3661178

ACIDENTE: JONAN CERRU DESPESO TEL 311-6312181 // WALTERY ARENAS (MIA) TEL 305-8762173.

SEGURO SOCIAL: NOMBRE SEGURO

DIAGNOSTICOS:

1.- CHOQUE HIPOVOLEMICO RESUELTO.

2.- TRAUMA PELVICO CON LUXACION DE LA UNION SACROILIACA.

2.2 FRACTURA DE ACETABULO IZQUIERDO CON LUXACION DE COXERA.

3.- FRACTURA SUBROCANTERICA DEL FEMUR DERECHO Y FRACTURA DEL MATERIAL QUIRURGICO.

4.- SOSPECHA DE FRACTURA EN PERONE DERECHO.

PROBLEMAS:

-RIESGO DE INESTABILIDAD HEMODINAMICA.

CRITERIOS UCIN:

- INESTABILIDAD HEMODINAMICA ESTINCTA.

SOPORTES:

- NINGUNO

INDICADORES:

- LINEA SUBCUTANEO DERECHO (FECHA DE INSERCCION 27/03/2021).

- LINEA ARTERIAL RADIAL IZQUIERDA.

- CATERENES VENOSOS PERIFERICOS.

- SORDA VESICAL

SE ATENDE PACIENTE CON ELEMENTOS DE PROTECCION PERSONAL SEGUN LINEAMIENTOS DE ENTES GUBERNAMENTALES EN

CONTEXTO DE PANDEMIA POR SARS COV-2.

SEÑALES VITALES: FR: 19 RPM, TA: 126/75 MMHG TAN: 92 MMHG FC: 117 LPM, SAT O2 98% FIO2 21%

MUCOSAS SERVICIOS PAUDAS, ESCUELAS ANTERIORES.

TOXAS: NOMBRODEMANISMO, SIN TIRAJES NI RETRACCIONES.

PULMONES: DOLOR EN HEMITORAX IZQUIERDO SIN INESTABILIDAD MINIMO VESICULAR PRESENTE BILATERAL, SIN RUIDOS

AGREGADOS, COXAZON.

RUIDOS CARDIACOS RITMICOS REGULARES, SIN SORCOS.

ABDOMEN: DOLOR EN 16 TORAX BALANCE ACUMULADO SIN DISTENSION, NI MASES

EXTREMIDADES: EDIMAS EN CADERA DERECHA CON DOLOR ALA MOVILIDAD CON TUTOR EXTERNO CUBIERTO POR APÓSITOS

LIMPOS, LLENADO CAPILAR <3 SEG. PULSOS DISTALES PRESENTES Y SIMÉTRICOS EN LOS 4 MIEMBROS, CON TRACCION CUTANEA

FEODIAL DERECHA.

SING: ALBERTA, ORIENTADO EN 3 ESFERAS, FURULAS ISOCORICAS REACTIVAS DE 3 MM.

RENAL: GLO 0.6 UREA EN 16 TORAX BALANCE ACUMULADO SIN DISTENSION, NI MASES

HEPATICAS: GLO 0.6 UREA EN 16 TORAX BALANCE ACUMULADO SIN DISTENSION, NI MASES

INFECCIOSO: T 36.2°C

PACIENTE CON LOS SIGUIENTES PROBLEMAS:

1.- CHOQUE HIPOVOLEMICO: PACIENTE CON FRACTURA DE PELVIS Y DE MIEMBROS LARGOS QUE SE DESCRIBIERA A CONTINUACION,

CON TENDENCIA A LA HIPOTENSION Y PALIDEZ GENERALIZADA DURANTE SU OBSERVACION EN URGERCIAS, HA INGRESO 13.0,

TRANSITORIA, SE INDICO ACIDO TRAMETANICO Y SOPORTE VASOACTIVO CON NORADRENALINA EL CUAL FUE DESCONTINUADO

POSTRASUSION, GASES ARTERIALES FRECUENTEMENTE MOSTRABAN ACIDEMIA RESPIRATORIA SEVERA, ADEMÁS

HIPERLACTEMIA. SE SOLICITARON CONTROL DE PARACETAMOL Y EL CUAL EVIDENCIA ALTA HIPERLACTEMIA PERO EN DESCENSO, LEUCOS EN DESCENSO, AL MOMENTO ACIDOSIS RESPIRATORIA RESUELTA, CURSA CON ACIDOSIS METABOLICA COMPENSADA, SE CONTINUA PLAN DE REABRILACION GUIADA POR NEFAS, SIN CAMBIOS. SE REALIZO TRANSFUSION DE 8 UNIDADES DE CROPORECIPITADO SIN COMPLICACIONES HASTA EL MOMENTO. 2.- TRAUMA FLEBICO COMPLETO: CURSA CON FRACTURA A NIVEL DE SACRO CON AFECTACION DE LA UNION SACROQUILICA Y FRACTURA DE ACEPTADO DERECHO CON LUXACION DE CADERA, SE REALIZO EL DIA DE HOY REDUCCION CERRADA, YA POR PARTE DE CIRUJIA DE PELVIS SE DEJAMO CONDUCTA QUIRURGICA EL DIA DE HOY. 3.- FRACTURA SUBTROCANTERICA DEL FEMUR DERECHO, FRACTURA DEL MATERIAL QUIRURGICO EN EL INTERIOR DEL MISMO, A LA HORA DE REALIZAR LA MANEJA DE DICHA REDUCCION PARA DESTINAR TIPO DE GASES MEDICA Y MATERIAL A ENTREGAR EL RETIRO DEL MATERIAL DE OTS. 4.- SOSPECHA DE FRACTURA EN PERONE DERECHO: EN PROCESO DE TOMA DE PAC DE MIEMBRO INFERIOR Y DE RX APACIENTE CON ALTO RIESGO DE COMPLICACIONES ASOCIADAS A POLITRAUMA DESCARTO, DEBE CONTINUAR MONITORIA EN LA UNIDAD DE CUIDADO INTENSIVO.	
2021-01-29	03124 SEBASTIAN MONTES VILLEGAS - ESPECIALIDAD: MEDICINA GENERAL Analisis: PLAN: NOVA MEDICA DE TRANSFUSION DE 8 U DE CROPORECIPITADO 20/01/2021 HORA INICIO: 22:15 HORAS FIN: 22:41 HORAS 1 UNIDAD: #UNIDAD Y SELLO: 20041354 2 UNIDAD: #UNIDAD Y SELLO: 20041267 3 UNIDAD: #UNIDAD Y SELLO: 20041269 4 UNIDAD: #UNIDAD Y SELLO: 20041372 5 UNIDAD: #UNIDAD Y SELLO: 20041373 6 UNIDAD: #UNIDAD Y SELLO: 20041372 7 UNIDAD: #UNIDAD Y SELLO: 20041372 8 UNIDAD: #UNIDAD Y SELLO: 20041372 SIGNOS VITALES DE INICIO DE TRANSFUSION: TA: 145/90 MMHG FC: 108 LPM RA: 15 RPM T: 36°C SIGNOS VITALES DE FIN DE TRANSFUSION: TA: 107/51 MMHG FC: 101 LPM RA: 17 RPM T: 36°C PROCEDIMIENTO REALIZADO SIN COMPLICACIONES.
	03120 SEBASTIAN MONTES VILLEGAS - ESPECIALIDAD: MEDICINA GENERAL Analisis: PLAN: NOVA MEDICA DE TRANSFUSION DE 8 U DE CROPORECIPITADO 20/01/2021 HORA INICIO: 22:15 HORAS FIN: 22:41 HORAS 1 UNIDAD: #UNIDAD Y SELLO: 20041354 2 UNIDAD: #UNIDAD Y SELLO: 20041267 3 UNIDAD: #UNIDAD Y SELLO: 20041269 4 UNIDAD: #UNIDAD Y SELLO: 20041372 5 UNIDAD: #UNIDAD Y SELLO: 20041373 6 UNIDAD: #UNIDAD Y SELLO: 20041372 7 UNIDAD: #UNIDAD Y SELLO: 20041372 8 UNIDAD: #UNIDAD Y SELLO: 20041372 SIGNOS VITALES DE INICIO DE TRANSFUSION: TA: 145/90 MMHG FC: 108 LPM RA: 15 RPM T: 36°C SIGNOS VITALES DE FIN DE TRANSFUSION: TA: 107/51 MMHG FC: 101 LPM RA: 17 RPM T: 36°C PROCEDIMIENTO REALIZADO SIN COMPLICACIONES.

RECIBIDO TOTAL DE PLAJETAS 67 LEUCOS EN DESCENSO, ANEMIA MODERADA, TROMBOCITOPENIA, HODERADA POTE GASES ARTERIALES	
09103 SEBASTIAN MONTES VILLEGAS - ESPECIALIDAD: MEDICINA GENERAL Analisis: PLAN: NOVA MEDICA DE TRANSFUSION DE 8 U DE CROPORECIPITADO 20/01/2021 HORA INICIO: 22:15 HORAS FIN: 22:41 HORAS 1 UNIDAD: #UNIDAD Y SELLO: 20041354 2 UNIDAD: #UNIDAD Y SELLO: 20041267 3 UNIDAD: #UNIDAD Y SELLO: 20041269 4 UNIDAD: #UNIDAD Y SELLO: 20041372 5 UNIDAD: #UNIDAD Y SELLO: 20041373 6 UNIDAD: #UNIDAD Y SELLO: 20041372 7 UNIDAD: #UNIDAD Y SELLO: 20041372 8 UNIDAD: #UNIDAD Y SELLO: 20041372 SIGNOS VITALES DE INICIO DE TRANSFUSION: TA: 145/90 MMHG FC: 108 LPM RA: 15 RPM T: 36°C SIGNOS VITALES DE FIN DE TRANSFUSION: TA: 107/51 MMHG FC: 101 LPM RA: 17 RPM T: 36°C PROCEDIMIENTO REALIZADO SIN COMPLICACIONES.	09103 SEBASTIAN MONTES VILLEGAS - ESPECIALIDAD: MEDICINA GENERAL Analisis: PLAN: NOVA MEDICA DE TRANSFUSION DE 8 U DE CROPORECIPITADO 20/01/2021 HORA INICIO: 22:15 HORAS FIN: 22:41 HORAS 1 UNIDAD: #UNIDAD Y SELLO: 20041354 2 UNIDAD: #UNIDAD Y SELLO: 20041267 3 UNIDAD: #UNIDAD Y SELLO: 20041269 4 UNIDAD: #UNIDAD Y SELLO: 20041372 5 UNIDAD: #UNIDAD Y SELLO: 20041373 6 UNIDAD: #UNIDAD Y SELLO: 20041372 7 UNIDAD: #UNIDAD Y SELLO: 20041372 8 UNIDAD: #UNIDAD Y SELLO: 20041372 SIGNOS VITALES DE INICIO DE TRANSFUSION: TA: 145/90 MMHG FC: 108 LPM RA: 15 RPM T: 36°C SIGNOS VITALES DE FIN DE TRANSFUSION: TA: 107/51 MMHG FC: 101 LPM RA: 17 RPM T: 36°C PROCEDIMIENTO REALIZADO SIN COMPLICACIONES.

ALHERIA, AGRIOTE DE LEV A 150CC/NR Y SE SOLICITA CONTROL. PARACLINICO PARA SEGUIMIENTO.

2. TRAUMA FÉVICO COMPLEJO: CURSA CON FRACTURA A NIVEL DE SACRO CON AFECTACIÓN DE LA UNIÓN SACROILÍACA Y FRACTURA DE ACRIBILLO DERECHO CON LUXACIÓN DE CADERA SE REALIZA REDUCCIÓN CERRADA Y FIJACIÓN EXTERNA DE LAS LESIONES CON PLACA Y TORNILLOS EN PLAN DE REDUCCIÓN DE NUEVA INTERVENCIÓN POR CIRUGÍA DE FÉVUS PARA FIJACIÓN INTERNA DE FRACTURAS FÉVICAS.

3. FRACTURA SUBTROCANTÉRICA DEL FÉMUR DERECHO: PACIENTE CON ANTECEDENTE DE FRACTURA EN 2005 DEL FÉMUR DERECHO POR CAÍDA DE CAMA CERCAJONEDOR. EN EL EVENTO ACTUAL PRESENTA NUEVA FRACTURA SUBTROCANTÉRICA DE FÉMUR CON FRACTURA DEL PATEÑO DE DISTESIS EN FÉVUS FOCALIZADA. SE INDICA POR SERVICIO DE ORTOPEDIA MÉTOD DEL MATERIAL E INTERVENCIÓN DE NUEVO MATERIAL PARA FIJACIÓN DE FRACTURA.

4. FRACTURAS EN TIBIA Y PERÓNÉ DERECHO: SE EVIDENCIA FRACTURA COMUNITIVA META-EPISPMARIA DISTAL DE LA TIBIA Y EL PERÓNÉ CON EXTENSIÓN INTRA-ARTICULAR ADRENAS DE FRACTURA COMUNITIVA DE LA PARTE MEDIA DEL ESCÁPULO; LESIONES DE FEMUR QUÍRURGICO POR SEQUELO DE ORTOPEDIA CON MODIFICACIÓN DE REDUCCIÓN ABIERTA E INTERVENCIÓN DE MATERIAL DE OSTEOSÍNTESIS.

DADA LA NECESIDAD DE REALIZACIÓN DE CIRUGÍAS DE CARÁCTER URGENTE PARA ESTABILIZACIÓN DE FRACTURAS, SE SOLICITA TRANSFUSIÓN DE 1 PDL DE PLÁQUETAS MEDIOGRANULOCITARIAS. SE RESERVA ZUGR PREOPERATORIAS.

PACIENTE HOSPITALIZADO EN UNIDAD DE CUIDADOS INTENSIVOS EN CONTEXTO DE TRAUMA PLÉVICO LO QUE CORRESPONDE ESTADO DE CHOQUE ACTUANTEMENTE EN RESOLUCIÓN SIN EMBARGO CON ALTO RIESGO DE TERCERO HEMODINÁMICO Y VENTILATORIO DEBE PERMANECER EN UNIDAD DE CUIDADOS INTENSIVOS PARA VIGILANCIA Y MANEJO.


Daniel Osorio Flores
Especialista


María FERNANDA VALENZUELA SANCHEZ
Especialista

Profesional: DANILLO OSORIO FLOREZ
CC - 1144072845 - TP 1144072845
Especialidad - MEDICINA GENERAL

Profesional Asesora: MARÍA FERNANDA VALENZUELA SANCHEZ
CC - 1113780037 - TP 76-2173
Especialidad - MEDICINA INTERNA

04110
SERVICIO: DANILLO OSORIO FLOREZ - ESPECIALIDAD: MEDICINA GENERAL

H. OBJETIVO:
ANÁLISIS:

PLAN: ***Reporte de parámetros***

ACIDO LÁCTICO 0.80 CLOMO 112.0 NITROGENO UREICO 11.0 POTASIO 3.80 SODIO 138.0 CREATININA SERICA <0.2 PROTEINA C REACTIVA DE ALTA PRECISIÓN AUTOMATIZADA 8.80 Hb 104 LUGA TIEMPO DE PROTRONMIA 14.1 TIEMPO DE TROMBOPLASTINA PARCIAL 32.8 NEÚTRÓFICOS % 75.7 LÍMPOCITOS % 15.8 HEMOGLOBINO 18.6 HEMOGLOBINA 6.2 RECuento DE LEUCOCITOS 8.10 RECuento TOTAL DE PLÁQUETAS 34 pH 7.42 HCO3 21.1 PCO2 31.1 PO2 64.3 S4O2 94.1% BE -3.4 PAH 304

Urbano de la ciudad, función renal conservada, sin trastorno hidroelectrolítico, PCP en descenso, tiempos de coagulación en rango de normalidad, afección severa, leucocitos en descenso, trombocitopenia severa en proceso de conservación y transfusión de 1 pdl de plaquetas, adfidos metabólicos compensados, sin disfunción pulmonar.

Se solicita transfusión de ZUGR adicionales y se deja con reserva de ZUGR.


Daniel Osorio Flores
Especialista


María FERNANDA VALENZUELA SANCHEZ
Especialista

Profesional: DANILLO OSORIO FLOREZ
CC - 1144072845 - TP 1144072845
Especialidad - MEDICINA GENERAL

Profesional Asesora: MARÍA FERNANDA VALENZUELA SANCHEZ
CC - 1113780037 - TP 76-2173
Especialidad - MEDICINA INTERNA

1331
SERVICIO: MARÍA FERNANDA VALENZUELA SANCHEZ - ESPECIALIDAD: MEDICINA INTERNA

H. OBJETIVO:
ANÁLISIS:

PLAN: ***Reporte de parámetros***

ACIDO LÁCTICO 0.80 CLOMO 112.0 NITROGENO UREICO 11.0 POTASIO 3.80 SODIO 138.0 CREATININA SERICA <0.2 PROTEINA C REACTIVA DE ALTA PRECISIÓN AUTOMATIZADA 8.80 Hb 104 LUGA TIEMPO DE PROTRONMIA 14.1 TIEMPO DE TROMBOPLASTINA PARCIAL 32.8 NEÚTRÓFICOS % 75.7 LÍMPOCITOS % 15.8 HEMOGLOBINO 18.6 HEMOGLOBINA 6.2 RECuento DE LEUCOCITOS 8.10 RECuento TOTAL DE PLÁQUETAS 34 pH 7.42 HCO3 21.1 PCO2 31.1 PO2 64.3 S4O2 94.1% BE -3.4 PAH 304


Daniel Osorio Flores
Especialista

Profesional: MARÍA FERNANDA VALENZUELA SANCHEZ
CC - 1113780037 - TP 76-2173
Especialidad - MEDICINA INTERNA

SERVICIO: ANDRÉS FELIPE NOGUERA YANAO - ESPECIALIDAD: ANESTESIOLOGÍA

1413
H. OBJETIVO:
ANÁLISIS:

PLAN: paciente a quien le realicé una estabilización de sacro por fractura inestable.

datos actuales en he de wt.

ante personal:

alérgico: no

exámenes de laboratorio:

farmac: no

examen físico:

cardíaco: normal, con pulso 111, f. 118, 14.13/11.1, resp. campos pulmonares bien ventilados, sin ruidos anormales, cv: ruidos cardíacos normales, de buen tono y buena frecuencia.

pacientes:

he: 6.2, le exámen de vitalidad 2 ugrs, además 1 pdl de plaquetas.

paciente ASA 3, EN EL MOMENTO HE/MODIFICAR/ ESTABLE, AERIAL, REQUIERE MONITOREO DE URGENCIA.


Andrés Felipe Noguera Yanao
Especialista

Profesional: ANDRÉS FELIPE NOGUERA YANAO
CC - 1460184 - TP 76151
Especialidad - ANESTESIOLOGÍA

SERVICIO: MARÍA FERNANDA VALENZUELA SANCHEZ - ESPECIALIDAD: MEDICINA INTERNA

1413
H. OBJETIVO:
ANÁLISIS:

PLAN: paciente a quien le realicé una estabilización de sacro por fractura inestable.

datos actuales en he de wt.

ante personal:

alérgico: no

exámenes de laboratorio:

farmac: no

examen físico:

cardíaco: normal, con pulso 111, f. 118, 14.13/11.1, resp. campos pulmonares bien ventilados, sin ruidos anormales, cv: ruidos cardíacos normales, de buen tono y buena frecuencia.

pacientes:

he: 6.2, le exámen de vitalidad 2 ugrs, además 1 pdl de plaquetas.

paciente ASA 3, EN EL MOMENTO HE/MODIFICAR/ ESTABLE, AERIAL, REQUIERE MONITOREO DE URGENCIA.

paciente ASA 3, EN EL MOMENTO HE/MODIFICAR/ ESTABLE, AERIAL, REQUIERE MONITOREO DE URGENCIA.

paciente ASA 3, EN EL MOMENTO HE/MODIFICAR/ ESTABLE, AERIAL, REQUIERE MONITOREO DE URGENCIA.

paciente ASA 3, EN EL MOMENTO HE/MODIFICAR/ ESTABLE, AERIAL, REQUIERE MONITOREO DE URGENCIA.

paciente ASA 3, EN EL MOMENTO HE/MODIFICAR/ ESTABLE, AERIAL, REQUIERE MONITOREO DE URGENCIA.

paciente ASA 3, EN EL MOMENTO HE/MODIFICAR/ ESTABLE, AERIAL, REQUIERE MONITOREO DE URGENCIA.

paciente ASA 3, EN EL MOMENTO HE/MODIFICAR/ ESTABLE, AERIAL, REQUIERE MONITOREO DE URGENCIA.

paciente ASA 3, EN EL MOMENTO HE/MODIFICAR/ ESTABLE, AERIAL, REQUIERE MONITOREO DE URGENCIA.

paciente ASA 3, EN EL MOMENTO HE/MODIFICAR/ ESTABLE, AERIAL, REQUIERE MONITOREO DE URGENCIA.

paciente ASA 3, EN EL MOMENTO HE/MODIFICAR/ ESTABLE, AERIAL, REQUIERE MONITOREO DE URGENCIA.

[illegible]

OSTOMIAS
H. SUBJETIVO:
H. OBJETIVO:
ANALISIS:
PLAN: TENDIA ENTEROSONAL.
SE ATIENDE LLAMADO POR PERSONAL DEL SERVICIOJEFE DE ENFERMERIA) PACIENTE QUEH REQUIERE APOYO PREVENTIVO (ALLEVY) EN REGION SACCA POR PRESENTAR ZONA DE PRESION.
REALIZA HERIDAS INTERCARGAS.
CONDUCE SANGRE DE DONEMIENTO
CAMBIO DE POSICION CADA DOS HORAS (REALIZA TACETA CON HOMATO)
USO DE ALMOHADAS O ALMOHADILLAS DE SEMILLAS
NO APLICAR PASTAS BLANCAS DE ALMIFRO
HIDRATAR Y HIGIENIZAR LA PIEL
MONITOREAR EL ESTADO DE LA PIEL
CUIDADO DE PIEL CADA VEZ QUE SE REQUIERA

[Handwritten signature]

Profesional: MARIA DEL PILAR MONTAÑO TERNA
CC - 29110171 - 17 19821
Especialidad - ESPECIALISTA EN CUIDADO A LA PERSONA CON
HERIDAS Y OSTOMIAS

1724
SERVICIO:
ANGIE JULIETH GIRALDO ULLOA - ESPECIALIDAD: FISIOTERAPIA

H. SUBJETIVO:
H. OBJETIVO:
ANALISIS:

PLAN:
FISIOTERAPIA RESPIRATORIA-JORNADA TARDE

PACIENTE COARABARROA. SE ENCUENTRA EN REGULARES CONDICIONES GENERALES DE SALUD. SE ENCUENTRA SIN SOPORTE DE VSDOCTIVOS. EN EL MOMENTO SE ENCUENTRA SIN SEDMANAGSIA CON ESTADO DE CONSERVACION DE ESCALA GAWSONY DE 15/15. ORIENTADA EN TIEMPO, LUGAR Y PERSONA. MANIFIESTA DOLOR DE INTENSIDAD MODERADA.

SE ENCUENTRA SIN SOPORTE DE OXIGENO. RESPIRANDO AL AIRE AMBIENTE. SIN SIGNOS DE DIFICULTAD RESPIRATORIA. SE HACE VALORACION GENERAL. ENFERMADO A LA AUSCULTACION PULMONAR, EL HUMILLO VESICULAR PRESENTE, SIN PRESENCIA DE RUIDOS SOBREGREGADOS, PATRON RESPIRATORIO COSTODIAPHRAGMATICO. DISMINUCION DE EXPANSIBILIDAD TORACICA.

PRESENTANDO LOS SIGUIENTES SIGNOS VITALES: TA: 137/70MMHG, FC: 76LPM, FR: 21 RPM, SAT: 96%

INTERVENCION FISIOTERAPEUTICA:

- BREVE LAMADO DE MANOS Y USO DE EL EQUIPO DE PROTECCION PERSONAL
- POSICIONAMIENTO CON ELEVACION DE CABECERA A 45°
- MONITORIA RESPIRATORIA
- MOVILIZACION DE REA COSTAL
- EJERCICIOS DE RESPIRACION DIAFRAGMATICA
- SE TRABAJAN EJERCICIOS DE RESPIRACION TORACICA.

PACIENTE QUE TOLERA INTERVENCION, SE DEJA ESTABLE DENTRO DE CONDICION CLINICA

[Handwritten signature]

Profesional Analista: ANDRES OCTAVIO GARCIA TRUJILLO
CC - 1143969190
Especialidad - FISIOTERAPIA

SERVICIO:
ANGIE JULIETH GIRALDO ULLOA - ESPECIALIDAD: FISIOTERAPIA

1734
H. SUBJETIVO:
H. OBJETIVO:
ANALISIS:

PLAN:
FISIOTERAPIA 1. FISICA-JORNADA TARDE

PACIENTE COARABARROA. SE ENCUENTRA EN REGULARES CONDICIONES GENERALES DE SALUD. SE ENCUENTRA SIN SOPORTE DE VSDOCTIVOS. EN EL MOMENTO SE ENCUENTRA SIN SEDMANAGSIA CON ESTADO DE CONSERVACION DE ESCALA GAWSONY DE 15/15. ORIENTADA EN TIEMPO, LUGAR Y PERSONA. MANIFIESTA DOLOR DE INTENSIDAD MODERADA. PRESENTANDO LOS SIGUIENTES SIGNOS VITALES: TA: 134/66MMHG, FC: 76LPM, FR: 21 RPM

SE ENCUENTRA SIN SOPORTE DE OXIGENO. RESPIRANDO AL AIRE AMBIENTE. SIN SIGNOS DE DIFICULTAD RESPIRATORIA. SE HACE VALORACION GENERAL. ENFERMADO RUIDOS DE MOVILIDAD ARTICULAR CONSERVADA EN MIEMBROS SUPERIORES, PRESENIA TUBORES EXTERIOS EN PIELS INESTABLE, CON SISTEMA DE TRACCION.
INTERVENCION FISIOTERAPEUTICA: SE REALIZA MOVILIZACIONES ASISTIDAS EN MIEMBROS SUPERIORES, NO SE TRABAJAN MIEMBROS INFERIORES DENTRO A FRACTURA DE CADERA.

PACIENTE QUE TOLERA INTERVENCION, SE DEJA ESTABLE DENTRO DE CONDICION CLINICA.

[Handwritten signature]

Profesional: ANGIE JULIETH GIRALDO ULLOA
CC - 1143969190
Especialidad - FISIOTERAPIA

2128
SERVICIO:
CAROLINA GAVACHE SANDOVAL - ESPECIALIDAD: MEDICINA INTERNA

H. SUBJETIVO:

H. OBJETIVO:

PLAN: REGULACION LUNGAS CUIDADOS INTERENOS - NOCHE
DIA CALVACIE (MD, ESPECIALISTA) - DR. ROMERO (MD, ASISTENCIA)

ANA CAROLINA ARENAS RAMIREZ

CC: 3881175

EDAD: 37 AÑOS.

AC: 3881175

AC: 3881175

AC: 3881175

AC: 3881175

AC: 3881175

AC: 3881175

AC: 3881175

AC: 3881175

AC: 3881175

AC: 3881175

AC: 3881175

AC: 3881175

AC: 3881175

AC: 3881175

AC: 3881175

AC: 3881175

AC: 3881175

AC: 3881175

AC: 3881175

AC: 3881175

AC: 3881175

AC: 3881175

AC: 3881175

AC: 3881175



Profesional: GRIER PABIAN CASTAÑO UZARVADO
CC - 10830299 - TP 10830799
Especialidad - MEDICINA GENERAL

Profesional Asistente: ANA MARIA HIGUITA YANAGARRE
CC - 42115368 - TP 761602
Especialidad - CIRUGIA GENERAL

04:52

SERVICIO: ANGE JULIEN GONZALO OLGA - ESPECIALIDAD: FISIOTERAPIA

H. SUBJETIVO:

ANALISIS:

PLAN: FISIOTERAPIA RESPIRATORIA- JORNADA MADRUGADA

GASES ARTERIALES: TURNO NOCHE

ACALOSIS METABOLICA COMPENSADA, HIPOKEMIA LEVE, SIN DISRUPCION PULMONAR,

PH: 7.42

PO2: 29.1

HC03: 39.1

SAT92.3

PAPRO: 276

INTERVENCIÓN FISIOTERAPÉUTICA:

PROMIO LAVADO DE MANOS Y USO DE ELEMENTOS DE PROTECCIÓN PERSONAL.

MONITOREO RESPIRATORIA

POSICIONAMIENTO CON ELEVACION DE CADERERA A 45°

SICOLICO SOPORTE DE O2 POR GASTRENDIA CON FIO2: 30.3 MANEJANDO SAL: 95% BUEN PATRON RESPIRATORIO, SIN SIGNOS DE

DISTRÉS RESPIRATORIO

PACIENTE QUE VOLVERA INTERVENCIÓN, SE DEJA ESTABLE DENTRO DE CONDICIÓN CLÍNICA



Profesional: ANGE JULIEN GONZALO OLGA

CC - 114396190

Especialidad - FISIOTERAPIA

Profesional Asistente: ANA MARIA HIGUITA YANAGARRE

CC - 42115368 - TP 761602

Especialidad - CIRUGIA GENERAL

11:25

SERVICIO: TULLIO HERMAN SANCHEZ SOTO - ESPECIALIDAD: FISIOTERAPIA

H. SUBJETIVO:

ANALISIS:

PLAN: FISIOTERAPIA TERAPIA RESPIRATORIA

TURNO DIA-MAÑANA.

PACIENTE DE GENERO FEMENINO DE 32 AÑOS DE EDAD CON DIAGNOSTICOS MEDICOS: CHOQUE HIPOVOLÉMICO - RESUELTO,

TRAUMA PELVICO COMPLETO, FRACTURA SACRA CON AFECTACION DE LA UNION SACROILICA, FRACTURA DE ACERBULO

IZQUIERDO CON LUXACION DE CADERA, POR RESOLUCION TECNICA EN LA UNION SACROILICA, FRACTURA SUBTROCANTERICA DE LA

FEMUR DERECHO Y FRACTURA DEL MATERIAL QUIRURGICO, SIN SOPORTE VASOACTIVO, SIN SEDOMANAGESIA CON GLASGOW DE

15/15, CON SOPORTE DE OXIGENO POR CANULA NASAL AL 24% SATURANDO 99%, SIN AUMENTO DEL TRABAJO RESPIRATORIO, SIN

USO DE INSULINOS ACCESORIOS, CON HUMORALO VESTIDULO PRESENTE EN AMBOS CARGOS PULMONARES, SIN PRESENCIA DE

RUIDOS SOBREVENAGERADOS, MANIFESTACIONES RADIOLOGICAS DE TORAX DEL 29/07/2021 QUE MUESTRA UN PNEUMOTORAX

CON SIGNOS DE COMOTISION H SIGNOS DE RESPO O RESPO ORCA, NO HAY EVIDENCIAS QUE SUGIERAN AREAS DE

CONSOLIDACION.

PROMIO LAVADO DE MANOS, USO DE ELEMENTOS DE PROTECCIÓN PERSONAL.

POSICIONAMIENTO EN SEMILOWER.

TECNICA DE RECAMBIO PULMONAR A CAPACIDAD INSPIRATORIA MAXIMA.

TECNICA DE RECAMBIO RESPIRACION TRANQUILA A VOLUMEN CORRIENTE.

TECNICA DE HIPOFISIA BRONQUIAL TOS DISTRIDA PACIENTE CON BUEN PATRON DE TOS,

DESNOITE DE SISTEMA DE OXIGENO, PACIENTE RESPIRANDO OXIGENO AL MEDIO AMBIENTE SATURANDO 99%

PACIENTE ESTABLE EN EL MOMENTO, TOLERA LA INTERVENCIÓN TERAPÉUTICA SIN CAMBIOS HEMODINAMICOS.



Profesional: TULLIO HERMAN SANCHEZ SOTO

CC - 1111797302

Especialidad - FISIOTERAPIA

Profesional Asistente: ANA MARIA HIGUITA YANAGARRE

CC - 42115368 - TP 761602

Especialidad - CIRUGIA GENERAL

11:25

SERVICIO: TULLIO HERMAN SANCHEZ SOTO - ESPECIALIDAD: FISIOTERAPIA

H. SUBJETIVO:

ANALISIS:

PLAN: FISIOTERAPIA TERAPIA FISICA

TURNO DIA-MAÑANA.

PACIENTE DE GENERO FEMENINO DE 32 AÑOS DE EDAD CON DIAGNOSTICOS MEDICOS: CHOQUE HIPOVOLÉMICO - RESUELTO,

TRAUMA PELVICO COMPLETO, FRACTURA SACRA CON AFECTACION DE LA UNION SACROILICA, FRACTURA DE ACERBULO

IZQUIERDO CON LUXACION DE CADERA, POR RESOLUCION TECNICA EN LA UNION SACROILICA, FRACTURA SUBTROCANTERICA DE LA

FEMUR DERECHO Y FRACTURA DEL MATERIAL QUIRURGICO, SIN SOPORTE VASOACTIVO, SIN SEDOMANAGESIA CON GLASGOW DE

15/15, CON SOPORTE DE OXIGENO POR CANULA NASAL AL 24% SATURANDO 99%, RANGOS DE MOVILIDAD ARTICULAR DISMINUIDO

EN MIEMBROS INFERIORES, FUERZA DE 3/5 SIN SIGNOS DE INFLAMACION EN MIEMBROS SUPERIORES, MIEMBROS INFERIORES NO

VALGOSOS, NO HAY EVIDENCIAS QUE SUGIERAN AREAS DE CONSOLIDACION.

PACIENTE REFIERE SENTIR PARESTESIAS EN DEDOS 1 A 3 DE LA MANO IZQUIERDA, CONCERNIENTES A MEDIO RADIOU,

PROMIO LAVADO DE MANOS, USO DE ELEMENTOS DE PROTECCIÓN PERSONAL.

POSICIONAMIENTO DEL PACIENTE EN POSICION SEMILOWER.

MOVILIZACION DE MIEMBRO SUPERIORES CON MOVIMIENTOS EN DIAGONALES DE 90°

FORTEALCAMIENTO DE MUSCULOS BICEPS Y TRICEPS BIAQUAL DE FORMA ACTIVA RESISTIDA CON AUTOCARGA DE 10%.

EXERCICIA

ESTABLECIMIENTO DE MUSCULOS BICEPS Y TRICEPS BIAQUAL DE FORMA PASIVA,

PACIENTE ESTABLE EN EL MOMENTO, TOLERA LA INTERVENCIÓN TERAPÉUTICA SIN CAMBIOS HEMODINAMICOS.



Profesional: TULLIO HERMAN SANCHEZ SOTO

CC - 1111797302

Especialidad - FISIOTERAPIA

Profesional Asistente: ANA MARIA HIGUITA YANAGARRE

CC - 42115368 - TP 761602

Especialidad - CIRUGIA GENERAL

12:18

SERVICIO: ANA MARIA GALINDO MONTE - ESPECIALIDAD: MEDICINA GENERAL

H. SUBJETIVO:

ANALISIS:

PLAN: EVALUACION UNIDAD GUINAROS, INTENSIVOS DIA

ORACION (NO ENFERMERIA) DIA, GUINAROS (NO ASISTENCIA)

** DATOS DE IDENTIFICACION **

ANA CAROLINA ARENAS RAMIREZ

EDAD: 31 AÑOS.

ACUDEFENTE: JOHAN GUERO (ESPESO) TEL: 311-6312181 // MALLOV ARENAS (NINA) TEL: 305-6932173.

SEGURIDAD SOCIAL: NAFRE SEGUROS

** DIAGNOSTICOS **

1.- CHOQUE HIPOVOLÉMICO 1 RESUELTO.

2.- TRAUMA PELVICO COMPLETO.

2.1 FRACTURA DE ACERBULO IZQUIERDO CON LUXACION DE CADERA.

2.2 FRACTURA DE ACERBULO IZQUIERDO CON LUXACION DE CADERA.

2.3 FRACTURA SUBTROCANTERICA DE LA FEMUR DERECHO Y FRACTURA DEL MATERIAL QUIRURGICO, SIN SOPORTE VASOACTIVO, SIN SEDOMANAGESIA CON GLASGOW DE 15/15.

2.4 FRACTURA SUBTROCANTERICA DE LA FEMUR DERECHO Y FRACTURA DEL MATERIAL QUIRURGICO, SIN SOPORTE VASOACTIVO, SIN SEDOMANAGESIA CON GLASGOW DE 15/15.

3.- FRACTURA SUBTROCANTERICA DE LA FEMUR DERECHO Y FRACTURA DEL MATERIAL QUIRURGICO, SIN SOPORTE VASOACTIVO, SIN SEDOMANAGESIA CON GLASGOW DE 15/15.

4.- FRACTURA SUBTROCANTERICA DE LA FEMUR DERECHO Y FRACTURA DEL MATERIAL QUIRURGICO, SIN SOPORTE VASOACTIVO, SIN SEDOMANAGESIA CON GLASGOW DE 15/15.

HEMOGLOBINA 8.4	HEMOGLOBINA 14.1
RECUEENTO DE LEUCOCITOS 14.10	RECUEENTO DE LEUCOCITOS 14.10
CLORO 107.0	CLORO 107.0
ACIDO LACTICO 0.80	ACIDO LACTICO 0.80
- 30/01/2021	- 30/01/2021
CLORO 112.0	CLORO 112.0
NITROGENO UREICO 11.0	NITROGENO UREICO 11.0
POTASIO 3.80	POTASIO 3.80
CREATININA SERICA <0.2	CREATININA SERICA <0.2
PROTEINA C REACTIVA DE ALTA PRECISION AUTOMATIZADA 8.80	PROTEINA C REACTIVA DE ALTA PRECISION AUTOMATIZADA 8.80
TIEMPO DE PROTONOMIA 14.1	TIEMPO DE PROTONOMIA 14.1
TIEMPO DE TROMBOPLASTINA PARCIAL 32.8	TIEMPO DE TROMBOPLASTINA PARCIAL 32.8
INR: 1.04	INR: 1.04
LINFOCITOS % 15.8	LINFOCITOS % 15.8
MONOCITOS % 6.5	MONOCITOS % 6.5
EOSINOFILOS % 1.9	EOSINOFILOS % 1.9
NEUTROFILOS % 18.6	NEUTROFILOS % 18.6
HEMATOCRITO 34.6	HEMATOCRITO 34.6
HEMOGLOBINA 6.2	HEMOGLOBINA 6.2
RECUEENTO DE LEUCOCITOS 8.10	RECUEENTO DE LEUCOCITOS 8.10
RECUEENTO TOTAL DE PLAQUETAS 34	RECUEENTO TOTAL DE PLAQUETAS 34
-HEMOCLASIFICACION FACTOR RH FACTOR D POR MICROTECNICA POSITIVO	-HEMOCLASIFICACION FACTOR RH FACTOR D POR MICROTECNICA POSITIVO
HEMOCLASIFICACION GRUPO ABO DIRECTA O GLOBALAR POR MICROTECNICA O	HEMOCLASIFICACION GRUPO ABO DIRECTA O GLOBALAR POR MICROTECNICA O
HEMOCLASIFICACION GRUPO ABO INVERSA O GLOBALAR POR MICROTECNICA O	HEMOCLASIFICACION GRUPO ABO INVERSA O GLOBALAR POR MICROTECNICA O
NEUTROFILOS % 82.1	NEUTROFILOS % 82.1
MONOCITOS % 1.6	MONOCITOS % 1.6
EOSINOFILOS % 1.5	EOSINOFILOS % 1.5
BASEOFILOS % 0.1	BASEOFILOS % 0.1
HEMATOCRITO 23.4	HEMATOCRITO 23.4
HEMOGLOBINA 7.8	HEMOGLOBINA 7.8
RECUEENTO DE LEUCOCITOS 7.90	RECUEENTO DE LEUCOCITOS 7.90
RECUEENTO TOTAL DE PLAQUETAS 57	RECUEENTO TOTAL DE PLAQUETAS 57
- 31/01/2021	- 31/01/2021
ACIDO LACTICO 1.00	ACIDO LACTICO 1.00
CLORO 107.0	CLORO 107.0
NITROGENO UREICO 7.10	NITROGENO UREICO 7.10
POTASIO 3.40	POTASIO 3.40
SCODIO 137.0	SCODIO 137.0
CREATININA SERICA <0.2	CREATININA SERICA <0.2
TIEMPO DE PROTONOMIA 14.7	TIEMPO DE PROTONOMIA 14.7
TIEMPO DE TROMBOPLASTINA PARCIAL 77.8	TIEMPO DE TROMBOPLASTINA PARCIAL 77.8
INR: 1.09	INR: 1.09
NEUTROFILOS % 78.8	NEUTROFILOS % 78.8
MONOCITOS % 14.2	MONOCITOS % 14.2
EOSINOFILOS % 6.3	EOSINOFILOS % 6.3
BASEOFILOS % 2.8	BASEOFILOS % 2.8
HEMATOCRITO 31.0	HEMATOCRITO 31.0
HEMOGLOBINA 13.2	HEMOGLOBINA 13.2
RECUEENTO DE LEUCOCITOS 7.60	RECUEENTO DE LEUCOCITOS 7.60
RECUEENTO TOTAL DE PLAQUETAS 57	RECUEENTO TOTAL DE PLAQUETAS 57
01/02/2021	01/02/2021
ACIDO LACTICO 1.00	ACIDO LACTICO 1.00
CLORO 107.0	CLORO 107.0
NITROGENO UREICO 10.0	NITROGENO UREICO 10.0
POTASIO 3.60	POTASIO 3.60
SCODIO 134.0	SCODIO 134.0
CREATININA SERICA 0.40	CREATININA SERICA 0.40
PROTEINA C REACTIVA DE ALTA PRECISION AUTOMATIZADA 7.00	PROTEINA C REACTIVA DE ALTA PRECISION AUTOMATIZADA 7.00
TIEMPO DE PROTONOMIA 14.5	TIEMPO DE PROTONOMIA 14.5
TIEMPO DE TROMBOPLASTINA PARCIAL 28.7	TIEMPO DE TROMBOPLASTINA PARCIAL 28.7
INR: 1.07	INR: 1.07
NEUTROFILOS % 71.2	NEUTROFILOS % 71.2
MONOCITOS % 18.2	MONOCITOS % 18.2
EOSINOFILOS % 7.5	EOSINOFILOS % 7.5
BASEOFILOS % 4.0	BASEOFILOS % 4.0
HEMATOCRITO 26.5	HEMATOCRITO 26.5
HEMOGLOBINA 10.0	HEMOGLOBINA 10.0
RECUEENTO DE LEUCOCITOS 7.10	RECUEENTO DE LEUCOCITOS 7.10
RECUEENTO TOTAL DE PLAQUETAS 70	RECUEENTO TOTAL DE PLAQUETAS 70
POTASIO 4.10	POTASIO 4.10
HEMOCLASIFICACION FACTOR RH FACTOR D POR MICROTECNICA POSITIVO	HEMOCLASIFICACION FACTOR RH FACTOR D POR MICROTECNICA POSITIVO
HEMOCLASIFICACION GRUPO ABO DIRECTA O GLOBALAR POR MICROTECNICA O	HEMOCLASIFICACION GRUPO ABO DIRECTA O GLOBALAR POR MICROTECNICA O
HEMOCLASIFICACION GRUPO ABO INVERSA O GLOBALAR POR MICROTECNICA O	HEMOCLASIFICACION GRUPO ABO INVERSA O GLOBALAR POR MICROTECNICA O
02/02/2021	02/02/2021
BILIRUBINIA TOTAL 0.90	BILIRUBINIA TOTAL 0.90
BILIRUBINIA CONJUGADA 0.00	BILIRUBINIA CONJUGADA 0.00
BILIRUBINIA INDIRECTA 0.70	BILIRUBINIA INDIRECTA 0.70
BILIRUBINIA DETTA 0.20	BILIRUBINIA DETTA 0.20

CLORO 107.0	CLORO 107.0
NITROGENO UREICO 10.0	NITROGENO UREICO 10.0
POTASIO 4.10	POTASIO 4.10
SCODIO 134.0	SCODIO 134.0
CREATININA SERICA 0.40	CREATININA SERICA 0.40
PROTEINA C REACTIVA DE ALTA PRECISION AUTOMATIZADA 5.50	PROTEINA C REACTIVA DE ALTA PRECISION AUTOMATIZADA 5.50
TIEMPO DE PROTONOMIA 15.3	TIEMPO DE PROTONOMIA 15.3
TIEMPO DE TROMBOPLASTINA PARCIAL 29.8	TIEMPO DE TROMBOPLASTINA PARCIAL 29.8
INR: 1.10	INR: 1.10
NEUTROFILOS % 66.4	NEUTROFILOS % 66.4
LINFOCITOS % 18.0	LINFOCITOS % 18.0
MONOCITOS % 12.2	MONOCITOS % 12.2
EOSINOFILOS % 3.1	EOSINOFILOS % 3.1
BASEOFILOS % 0.3	BASEOFILOS % 0.3
HEMATOCRITO 31.2	HEMATOCRITO 31.2
HEMOGLOBINA 10.7	HEMOGLOBINA 10.7
RECUEENTO DE LEUCOCITOS 7.40	RECUEENTO DE LEUCOCITOS 7.40
RECUEENTO TOTAL DE PLAQUETAS 98	RECUEENTO TOTAL DE PLAQUETAS 98
NEUTROFILOS % 72.7	NEUTROFILOS % 72.7
LINFOCITOS % 17.7	LINFOCITOS % 17.7
MONOCITOS % 7.2	MONOCITOS % 7.2
EOSINOFILOS % 2.1	EOSINOFILOS % 2.1
BASEOFILOS % 0.9	BASEOFILOS % 0.9
HEMATOCRITO 33.4	HEMATOCRITO 33.4
HEMOGLOBINA 11.1	HEMOGLOBINA 11.1
RECUEENTO DE LEUCOCITOS 8.60	RECUEENTO DE LEUCOCITOS 8.60
RECUEENTO TOTAL DE PLAQUETAS 121	RECUEENTO TOTAL DE PLAQUETAS 121
GASES: PH: 7.27, PCO2: 50.9, PO2: 151.5, HCO3: 23 FIO2: 100%, SAO2: 99	GASES: PH: 7.27, PCO2: 50.9, PO2: 151.5, HCO3: 23 FIO2: 100%, SAO2: 99
02/21/03	02/21/03
HEMOCLASIFICACION FACTOR RH FACTOR D POR MICROTECNICA POSITIVO	HEMOCLASIFICACION FACTOR RH FACTOR D POR MICROTECNICA POSITIVO
HEMOCLASIFICACION GRUPO ABO DIRECTA O GLOBALAR POR MICROTECNICA O	HEMOCLASIFICACION GRUPO ABO DIRECTA O GLOBALAR POR MICROTECNICA O
HEMOCLASIFICACION GRUPO ABO INVERSA O GLOBALAR POR MICROTECNICA O	HEMOCLASIFICACION GRUPO ABO INVERSA O GLOBALAR POR MICROTECNICA O
NEUTROFILOS % 83.9	NEUTROFILOS % 83.9
LINFOCITOS % 5.4	LINFOCITOS % 5.4
MONOCITOS % 9.3	MONOCITOS % 9.3
EOSINOFILOS % 4.0	EOSINOFILOS % 4.0
BASEOFILOS % 0.4	BASEOFILOS % 0.4
HEMATOCRITO 26.6	HEMATOCRITO 26.6
HEMOGLOBINA 8.9	HEMOGLOBINA 8.9
RECUEENTO DE LEUCOCITOS 16.20	RECUEENTO DE LEUCOCITOS 16.20
RECUEENTO TOTAL DE PLAQUETAS 133	RECUEENTO TOTAL DE PLAQUETAS 133
TIEMPO DE PROTONOMIA 17.0	TIEMPO DE PROTONOMIA 17.0
TIEMPO DE TROMBOPLASTINA PARCIAL 31.3	TIEMPO DE TROMBOPLASTINA PARCIAL 31.3
03/02/2021	03/02/2021
ACIDO LACTICO 1.00	ACIDO LACTICO 1.00
CLORO 104.0	CLORO 104.0
NITROGENO UREICO 15.0	NITROGENO UREICO 15.0
POTASIO 4.20	POTASIO 4.20
SCODIO 130.0	SCODIO 130.0
CREATININA SERICA 0.40	CREATININA SERICA 0.40
PROTEINA C REACTIVA DE ALTA PRECISION AUTOMATIZADA 6.20	PROTEINA C REACTIVA DE ALTA PRECISION AUTOMATIZADA 6.20
GASES: PH: 7.40, PCO2:30.4, PO283.1, HCO3: 19.1, SAO2: 92.3	GASES: PH: 7.40, PCO2:30.4, PO283.1, HCO3: 19.1, SAO2: 92.3
NEUTROFILOS % 71.2	NEUTROFILOS % 71.2
LINFOCITOS % 14.0	LINFOCITOS % 14.0
MONOCITOS % 12.5	MONOCITOS % 12.5
EOSINOFILOS % 2.0	EOSINOFILOS % 2.0
BASEOFILOS % 0.3	BASEOFILOS % 0.3
HEMATOCRITO 32.6	HEMATOCRITO 32.6
HEMOGLOBINA 8.5	HEMOGLOBINA 8.5
RECUEENTO DE LEUCOCITOS 8.40	RECUEENTO DE LEUCOCITOS 8.40
RECUEENTO TOTAL DE PLAQUETAS 127	RECUEENTO TOTAL DE PLAQUETAS 127
IMAGENES	***IMAGENES***
CAOERA DRECHA: del 27.01.2021:	CAOERA DRECHA: del 27.01.2021:
HALLAZGOS:	HALLAZGOS:
Debilidad ósea difusa, sin e loslogoplicae bilaterales que uniera fracturas no desplazadas.	Debilidad ósea difusa, sin e loslogoplicae bilaterales que uniera fracturas no desplazadas.
Irregularidad de las amas rib e laepigaplicae bilaterales que uniera fracturas no desplazadas.	Irregularidad de las amas rib e laepigaplicae bilaterales que uniera fracturas no desplazadas.
Irregularidad del tpo: seabalar trande en relacón a fractura lateralmente desplazada del mismo.	Irregularidad del tpo: seabalar trande en relacón a fractura lateralmente desplazada del mismo.
Se conservan las relaciones articulares conomomales aunque con ligera impetecón requiera probablemente en relacón a la fractura del acóbullo.	Se conservan las relaciones articulares conomomales aunque con ligera impetecón requiera probablemente en relacón a la fractura del acóbullo.
Fractura subcraneica del femur derecho cabalgada identificándose también fractura del material quingiro en el interior del mismo.	Fractura subcraneica del femur derecho cabalgada identificándose también fractura del material quingiro en el interior del mismo.
Edema de los tejidos blandos.	Edema de los tejidos blandos.
CAOERA IZQUIERDA del 27.01.2021:	CAOERA IZQUIERDA del 27.01.2021:
HALLAZGOS:	HALLAZGOS:
Debilidad ósea difusa, sin e loslogoplicae bilaterales que uniera fracturas no desplazadas.	Debilidad ósea difusa, sin e loslogoplicae bilaterales que uniera fracturas no desplazadas.
Irregularidad de las amas rib e laepigaplicae bilaterales que uniera fracturas no desplazadas.	Irregularidad de las amas rib e laepigaplicae bilaterales que uniera fracturas no desplazadas.
Irregularidad del tpo: seabalar trande en relacón a fractura lateralmente desplazada del mismo.	Irregularidad del tpo: seabalar trande en relacón a fractura lateralmente desplazada del mismo.
Se conservan las relaciones articulares conomomales aunque con ligera impetecón requiera probablemente en relacón a la fractura del acóbullo.	Se conservan las relaciones articulares conomomales aunque con ligera impetecón requiera probablemente en relacón a la fractura del acóbullo.
Fractura subcraneica del femur derecho cabalgada identificándose también fractura del material quingiro en el interior del mismo.	Fractura subcraneica del femur derecho cabalgada identificándose también fractura del material quingiro en el interior del mismo.
Edema de los tejidos blandos.	Edema de los tejidos blandos.

TORAX del 27.01.2021: HALLAZGOS: Sigue y grandes bronquios con densidad usual. Sigue y grandes relaciones de tamaño y contornos normales. En los campos pulmonares no se definen consolidaciones o masas, conservan su identidad. Diaphragma bien definido, con ángulos cardíaco y costofrénico libres. No hay signos de derrame pleural o neumotórax. Estructuras óseas visualizadas de aspecto normal. Paracéntricamente incluido en el estudio se identifica material quirúrgico en el húmero izquierdo. 27/01/2021 REA CSM: No se definen fracturas. No se definen fracturas. No hay lesiones óseas o blásticas. CCOQ IZQUIERDO Estructura y densidad área normal. Se conservan las relaciones articulares del codo. La cabeza del radio y el húmero sin evidencias de alteraciones. No se definen fracturas. No hay lesiones óseas o blásticas. La densidad y la posición de los corbieres gruesos articulares es normal. La densidad de los tejidos blandos es normal. OPINION: RADIOGRAFÍA DEL CODO IZQUIERDO SIN EVIDENCIA DE ALTERACIONES. ROBILIA DERECHA del 27.01.2021: Proyección única lateral. Se conservan las relaciones articulares. No se definen fracturas agudas. Material quirúrgico en el fémur. CADERA DERECHA del 27.01.2021: HALLAZGOS: Densidad área disminuida. Se conservan las relaciones articulares que sugieren fracturas no desplazadas. Irregularidad del tecto acetabular izquierdo en relación a fractura ligeramente desplazada del mismo. Se conservan las relaciones articulares coxofemorales aunque con ligera impregnación izquierda probablemente en relación a la fractura del acetábulo. Fractura subtrocanterica del fémur derecho cabalgada identificándose también fractura del material quirúrgico en el interior del mismo. Edema de los tejidos blandos. CADERA IZQUIERDA del 27.01.2021: HALLAZGOS: Densidad área disminuida. Se conservan las relaciones articulares que sugieren fracturas no desplazadas. Irregularidad del tecto acetabular izquierdo en relación a fractura ligeramente desplazada del mismo. Se conservan las relaciones articulares coxofemorales aunque con ligera impregnación izquierda probablemente en relación a la fractura del acetábulo. Fractura subtrocanterica del fémur derecho cabalgada identificándose también fractura del material quirúrgico en el interior del mismo. Edema de los tejidos blandos. TORILLO DERECHO Solo se cuenta con proyección lateral. En esta proyección se identifica irregularidad metabólicamente distal del peroné en relación a fractura. Una línea del tecto distal de la tibia del peroné que sugiere fractura. Se conservan las relaciones articulares que sugieren fracturas no desplazadas. Relaciones articulares conservadas. Se sugiere complementar con proyección AP o tomografía. RX FÉMUR del 27.01.2021: Fractura subtrocanterica del fémur derecho cabalgada. Material quirúrgico tipo clavo endomedular también fractura a nivel del foco de la fractura ósea. Irregularidad del tecto distal de la tibia del fémur en relación a fractura previa, ya consolidada, a correlacionar con los antecedentes. Relaciones articulares conservadas. TAC DE TORAX CON MEDIO DE CONTRASTE: TECNICA: En equipo multifieldector se practica escanografía del tórax posterior a la administración de contraste endovenoso (100ml), observando: HALLAZGOS: Sigue y grandes bronquios paratraqueales, de configuración normal. Corazón y grandes vasos de tamaño normal, no hay líquido pericardíaco. Algunas calcificaciones subcutáneas de aspecto residual, benigno. Hilos de configuración normal. No hay masas o adenopatías en el mediastino. En el parénquima pulmonar no se identifican consolidaciones, masas o nódulos de tejido blando. Calcificación redondeada de 5 mm en el lóbulo inferior izquierdo de aspecto residual, benigno. No hay contornos o alteraciones pulmonares. No hay patología de vidrio esmerilado o áreas de consolidación. En forma adicional se identifica material quirúrgico en el húmero izquierdo de aspecto previo. Algunos eskeños en la columna dorsal no significativos. OPINION:	76/150
---	---------------

1. TOMOGRAFIA DE TORAX CONTRASTADA SIN HALLAZGOS DE VALOR PATOLÓGICO. TAC DE ABDOMEN CONTRASTADO TECNICA: En equipo multifieldector se realizan cortes axiales desde las bases pulmonares hasta la sínfisis del pubis, luego de la administración del medio de contraste yodado hidrosoluble endovenoso (100ml), observándose: HALLAZGOS: El hígado es de forma, tamaño, posición, contorno y densidad normal. No se definen lesiones focales o difusas. Las estructuras vasculares hepáticas conservan aspecto normal. No hay dilatación de la vía biliar. Veículo biliar fisiológicamente dilatado, de paredes delgadas, sin imágenes de cálculos radiolúcidos o lesiones en su interior. No hay dilatación de la vía biliar. Veículo biliar fisiológicamente dilatado, de paredes delgadas, sin imágenes de cálculos radiolúcidos o lesiones en su interior. No hay dilatación de la vía biliar. Amplios riñones tienen densidad normal, conservan adecuadamente el medio de contraste, sin identificarse lesiones focales, calcías, masas o quistes. No hay dilatación del sistema pielocalicector o del uréter. Activa y sana de calibre normal. El tracto gastrointestinal se encuentra fisiológicamente dilatado, sin signos obstructivos, predominancia del colon transverso y ciego, inespecífico, pudiera corresponder a estreñimiento crónico, sin evidencia de lesiones endoluminales visibles en este estudio. Hernia umbilical con defecto en la pared abdominal de 2 cm, a través el cual se hernia grasa peritoneal en un espacio de 1,2 cm. La vejiga conserva sus contornos, se encuentra desplazada hacia la izquierda por compresión de hemonatoma del piso pélvico del lado izquierdo y áreas de aspecto tomográfico normal. Hay líquido hacia la parte anterior de la fascia hipo-renal y la fosa ilíaca derecha, así como en la pelvis en el lado derecho, en relación a hemo-retroperitoneo. Aumento del tamaño del músculo iliopsoas derecho en relación a edema del mismo con hemonatoma que genera desplazamiento medial de la línea media. Se identifica zona de aumento de densidad del piso pélvico en el lado derecho en relación a hemonatoma, que ocupa un espacio aproximado de 7 cm y que genera efecto compresivo sobre las estructuras adyacentes. Hay edema de los tejidos blandos de la pared abdominal en el lado derecho. Se identifica fractura de la apófisis transversa derecha de L5, no desplazada. Fractura continua del sacro del lado derecho, que compromete al ala sacra, S1, S2, S3 y S4, con extensión a los agujeros de conjugación de los pedículos de las vértebras de S1, S2, S3 y S4, con desplazamiento anterior de la línea media. Hay fractura de las ramas ilio e ilio-púbicas bilaterales continuas no desplazadas. Fractura del pubis en el lado derecho. Fractura continua del tecto acetabular de predominio superior y posterior, asociado a luxación coxofemoral izquierda posterior, se identifica irregularidad irregular en los apófisis ilíacas anteriores adyacente a la fractura del ala sacra derecha, sugiere fractura por sangrado activo, que parece provenir de ramas sacras ya que no se cambia directamente con los grandes vasos de la pelvis. Lo visualizado de ambas antepas ilíacas comunes, laterales y externas bilaterales, conservan su relieve usual. Las vasas ilíacas no son evaluables debido a que por la base de adquisición no presentan un relieve significativo por lo cual no se descarta su compromiso. Se conservan las relaciones articulares del fémur derecho, conservadas y desplazadas. Tomada foto de fractura subtrocanterica derecho fractura subtrocanterica. Material quirúrgico tipo clavo endomedular también fractura a nivel del foco de fractura subtrocanterica. A nivel subtrocanterico del fémur izquierdo se identifica imagen densa esclerótica de 4 cm, con zona interna de 1 cm de mayor actividad, sin ruptura de la cortical y sin reacción perióstica, sugiere como primera posibilidad un condroma. OPINION: 1. FRACTURA CONTINUA DEL SACRO EN EL LADO DERECHO, COMO SE DESCRIBIÓ, IDENTIFICÁNDOSE HIPERDENSIDAD EN LOS TENDONES BLANDOS ANTERIORES, QUE SUGIERE SANGRADO ACTIVO, PROBABLEMENTE DE RAMAS SACRAS, ASOCIADO A GRAN ADENOPATÍA. 2. FRACTURA DE LAS RAMAS ILIO E ILIO-PUBICAS BILATERALES, ASÍ COMO DEL PUBIS EN EL LADO DERECHO. 3. FRACTURA DEL TECTO Y EL MARGEN POSTERIOR DEL ACETABULO IZQUIERDO, DESPLAZADA. 4. FRACTURA COXOFEMORAL IZQUIERDA POSTERIOR. 5. FRACTURA CONTINUA DEL SACRO DEL LADO DERECHO, QUE COMPROMETE AL ALA SACRA, S1, S2, S3 Y S4, CON EXTENSIÓN A LOS AGUJEROS DE CONJUGACIÓN DE LOS PEDICULOS DE LAS VERTEBRAS DE S1, S2, S3 Y S4, CON DESPLAZAMIENTO ANTERIOR DE LA LINEA MEDIA. 6. FRACTURA DE LA APOFISIS TRANSVERSA DERECHA DE L5. 7. HEMO-RETROPERITONEO SECUNDARIO. 8. NO HAY SIGNOS QUE SUGIERAN CONHONTO TRAUMÁTICO INTRA-ABDOMINAL COMO TAL. TAC DE PELVIS TECNICA: Con tomografía multifieldector se realizan cortes axiales simples de la pelvis, evidenciando: HALLAZGOS: Fractura de la apófisis transversa derecha de L5, no desplazada y que no se extiende al resto del cuerpo vertebral. Se identifica fractura continua del sacro que compromete el ala sacra con fragmentos desplazados hacia anterior, S1, S2 y S4 en el lado derecho, con extensión a los agujeros de conjugación de las vértebras de S1, S2, S3 y S4, con desplazamiento anterior de la línea media. Se conservan las relaciones articulares coxofemorales, conservadas y desplazadas. Identificándose focos hiperdensos anteriores de máximo 3 cm, que ya son visualizados en la tomografía de abdomen con contraste y que el contraste persiste en este estudio. Fractura ilíaca no desplazada de ambas ramas ilio-púbicas de predominio izquierdo. Fractura continua del pubis en el lado derecho no desplazada. Ligera extensión de la fractura ilio-púbica derecha del margen anterior del mismo anterior del mismo anterior, aunque sin extensión significativa intra-articular, ni desplazamiento. Fractura continua y desplazada del acetábulo izquierdo que compromete el tecto y el margen posterior, con fragmentos de 3,7 cm desplazados hacia superior. Fractura coxofemoral izquierda posterior, se identifica irregularidad de la cabeza femoral que sugiere fractura. Se conservan las relaciones articulares coxofemorales, conservadas y desplazadas. Fractura continua intra-trocantérica del fémur derecho, ligeramente desplazada y que se extiende a la base del condilo femoral. Fractura cabalgada subtrocanterica del fémur derecho, identificándose a ese nivel fractura de material quirúrgico previo a esta fractura. Edema y hemonatoma de los tejidos blandos adyacentes a las fracturas.	76/150
--	---------------

Gran hematoma del piso pélvico en el lado derecho que genera compresión de la vejiga hacia el lado izquierdo. Coxas de aspecto normal, al igual que la articulación sacro cóccigea.

OPINION:

- 1. FRACTURA COMUNITIVA DEL SACRO EN EL LADO DERECHO QUE CONROMIETE S1, S2, S3 Y S4, ASÍ COMO LOS AGUJEROS DE EMERGENCIA RADIOCULAS ADYACENTES Y LA ARTICULACIÓN SACROILÍACA, ASOCIADO A MICRO-SANGRAGO ANTERIOR AL ARA SACRA DERECHA EN LOS TEJIDOS BLANDOS, CON ROTURA DE LA CORTEZA DEL SACRO DERECHO.
- 3. FRACTURA COMUNITIVA DEL TÍCIO DEL ACETABULO IZQUIERDO DE PREDOMINIO POSTERIOR.
- 4. LUXACIÓN COXOFEORAL, IZQUIERDA POSTERIOR.
- 5. FRACTURAS DE LAS RAMAS ILIO E IZQUIERDAS ILIATÉRICAS, ASÍ COMO DEL PUBIS EN EL LADO DERECHO, LIGERA EXTENSIÓN AL IMAGEN ANTERIOR DEL ACETABULO DERECHO EN FORMA DE FISURA.
- 6. FRACTURA SUBTROCANTEREA DE LA TIBIA DERECHA CON DESPLAZAMIENTO DE 1 CM, SIN ROTURA DE LA CORTEZA.
- 7. EDEMA Y HEMATOMA DE LOS TEJIDOS BLANDOS, CON HEMATOMA EN EL PISO PÉLVICO EN EL LADO DERECHO QUE CONROMIETE EL MÚSCULO ILIO-PESOS.
- 8. VER DESCRIPCIÓN PARA MEJOR DETALLE.

28/01/2021

TORAX PORTAL DEL 28.01.2021:

Se obtiene única proyección AP en la que se observa:

Silveta cardiomediatística de tamaño normal.

No observo zonas de opacificación alveolar ni derrames, hay un pequeño nódulo calcificado en la base pulmonar izquierda de aspecto residual.

Calder venoso central subdiáfano derecho con extremo distal localizado en la aorta abdominal.

Hernias de osteofitos en el hueso izquierdo.

Elementos de monitorio externo.

RX. CADERA

Fractura del tercio proximal de la diáfisis del fémur derecho con fragmentos desplazados que fue alineado con placa - tornillos donde el material de osteosíntesis también se encuentra fracturado.

Hay fractura de la rama ilio-pública derecha e ilio-pública izquierda.

Fractura de la rama ilio-pública izquierda. La articulación coxo-femoral izquierda muestra cambios degenerativos y hay una asimetría en las articulaciones. Correlacionar con la historia.

Articulaciones sacro-ílicas conservadas.

29/01/2021

RX. TORAX

Silveta cardíaca de tamaño normal. Calder subdiáfano derecho en aorta abdominal. En los campos pulmonares no hay zonas de hernia o neumotórax.

No hay imágenes que sugieran áreas de consolidación.

Las estructuras óseas están conservadas.

RX. TOBILLO DERECHO

Fractura del metacarpo lateral con fragmentos poco desplazados. Fractura del metacarpo medial que componente la superficie articular con fragmentos desplazados.

Edema ligeros tendones adyacentes al metacarpo lateral.

Relación articular del tobillo y del talón conservada.

TAC DE TOBILLO DERECHO

Con equipo multisección se realizan cortes axiales simples en el TOBILLO DERECHO, identificándose:

Densidad ósea normal.

Se identifica fractura comunitaria meta-epifisaria distal del peroné no desplazada.

Se observa fractura de la tibia con desplazamiento de la zona proximal de la superficie articular, hacia el metacarpo medial. No se describe lesión ligamentosa ni lesión de la tibia en este estudio.

Relaciones articulares conservadas.

Astrágalo y el calcáneo de aspecto normal.

Os trigonum como variante anatómica.

Fractura comunitaria de la parte medial del escápulo.

Edema y hematoma de los tejidos blandos.

OPINION:

- 1. FRACTURA COMUNITARIA META-EPISFARIA DISTAL DE LA TIBIA Y EL PERONÉ CON EXTENSIÓN INTRA-ARTICULAR.
- 2. FRACTURA COMUNITARIA DE LA PARTE MEDIAL DEL ESCÁPULO.
- 3. EDEMA Y HEMATOMA DE LOS TEJIDOS BLANDOS.

RX. FÉMUR DERECHO

Se tomó única proyección AP observando:

Fractura comunitaria meta-epifisaria desplazada con desplazamiento de la metáfisis proximal del fémur con avulsión de fragmentos de aproximadamente 35 mm.

Hay fractura comunitaria y desplazada de la metáfisis distal del fémur.

Hay formación de coágulo óseo en la diáfisis y metáfisis distal del fémur a descartar fractura de evolución crónica a correlacionar con antecedentes.

Como hallazgo incidental se identifica fractura comunitaria con desplazamiento de ramas ilíaco e ilio-pública de forma bilateral. Hay fractura comunitaria con desplazamiento de la tibia y el peroné con extensión intra-articular. Hay cambios postquirúrgicos en la articulación sacro-ílica derecha con tornillo canalado. Hay cambios postquirúrgicos en la tibia y el peroné con tornillo canalado.

RX. CADERA DERECHA

Se tomó proyección AP observando:

Se identifica fractura comunitaria con desplazamiento de la metáfisis proximal del fémur derecho con marcado desplazamiento de fragmentos.

Hay fractura comunitaria de las ramas ilíaco e ilio-pública de forma bilateral.

Se identifica fractura en el tercio del acetábulo izquierdo.

Cambios postquirúrgicos en articulación sacro-ílica derecha con tornillo canalado.

Hay tórax externo proyectado en el abdomen inferior derecho.

Se recomienda correlacionar hallazgos con tomografía de pelvis.

RX. CADERA IZQUIERDA

Se tomó proyección AP observando:

Se identifica fractura comunitaria con desplazamiento de la metáfisis proximal del fémur derecho con marcado desplazamiento de fragmentos.

Hay fractura comunitaria de las ramas ilíaco e ilio-pública de forma bilateral.

Se identifica fractura en el tercio del acetábulo izquierdo.

Cambios postquirúrgicos en articulación sacro-ílica derecha con tornillo canalado.

Se recomienda correlacionar hallazgos con tomografía de pelvis.

RX. CADERA IZQUIERDA

Se tomó proyección AP observando:

Se identifica fractura comunitaria con desplazamiento de la metáfisis proximal del fémur derecho con marcado desplazamiento de fragmentos.

Hay fractura comunitaria de las ramas ilíaco e ilio-pública de forma bilateral.

Se identifica fractura en el tercio del acetábulo izquierdo.

Cambios postquirúrgicos en articulación sacro-ílica derecha con tornillo canalado.

Se recomienda correlacionar hallazgos con tomografía de pelvis.

RX. CADERA IZQUIERDA

Se tomó proyección AP observando:

Se identifica fractura comunitaria con desplazamiento de la metáfisis proximal del fémur derecho con marcado desplazamiento de fragmentos.

Hay fractura comunitaria de las ramas ilíaco e ilio-pública de forma bilateral.

Se identifica fractura en el tercio del acetábulo izquierdo.

Cambios postquirúrgicos en articulación sacro-ílica derecha con tornillo canalado.

Se recomienda correlacionar hallazgos con tomografía de pelvis.

RX. CADERA IZQUIERDA

Se tomó proyección AP observando:

Se identifica fractura comunitaria con desplazamiento de la metáfisis proximal del fémur derecho con marcado desplazamiento de fragmentos.

Hay fractura comunitaria de las ramas ilíaco e ilio-pública de forma bilateral.

Se identifica fractura en el tercio del acetábulo izquierdo.

Cambios postquirúrgicos en articulación sacro-ílica derecha con tornillo canalado.

Se recomienda correlacionar hallazgos con tomografía de pelvis.

RX. CADERA IZQUIERDA

Se tomó proyección AP observando:

Se identifica fractura comunitaria con desplazamiento de la metáfisis proximal del fémur derecho con marcado desplazamiento de fragmentos.

Hay fractura comunitaria de las ramas ilíaco e ilio-pública de forma bilateral.

Se identifica fractura en el tercio del acetábulo izquierdo.

Cambios postquirúrgicos en articulación sacro-ílica derecha con tornillo canalado.

Se recomienda correlacionar hallazgos con tomografía de pelvis.

RX. CADERA IZQUIERDA

Se tomó proyección AP observando:

Se identifica fractura comunitaria con desplazamiento de la metáfisis proximal del fémur derecho con marcado desplazamiento de fragmentos.

Hay fractura comunitaria de las ramas ilíaco e ilio-pública de forma bilateral.

Se identifica fractura en el tercio del acetábulo izquierdo.

Cambios postquirúrgicos en articulación sacro-ílica derecha con tornillo canalado.

Se recomienda correlacionar hallazgos con tomografía de pelvis.

RX. CADERA IZQUIERDA

Se tomó proyección AP observando:

Se identifica fractura comunitaria con desplazamiento de la metáfisis proximal del fémur derecho con marcado desplazamiento de fragmentos.

Hay fractura comunitaria de las ramas ilíaco e ilio-pública de forma bilateral.

Se identifica fractura en el tercio del acetábulo izquierdo.

Cambios postquirúrgicos en articulación sacro-ílica derecha con tornillo canalado.

SERVICIO: HUIBERTO ALEJANDRO OBAÑO GUERRERO - ESPECIALIDAD: TRAUMATOLOGIA-ORTOPEDIA

H. SUBJETIVO:

H. OBJETIVO:

ANALISIS:

PLAH: NOTA ACUMULATORIA

PACIENTE REFIERE DOLOR EN HOMBROASTRIO Y REGION PELVICA , ADEMAS DE TENSIO VESICAL , POR ANTECEDENTES DE TRAUMA PELVICO , S ECONSUELA TOHA DE ECOGRIA DE ABOQUEY Y PELVIS DE ESTUDIO, EN PROCESO DE REALIZACION.



Profesional: HUIBERTO ALEJANDRO OBAÑO GUERRERO
CC - 87217727 - TP 87217777
Especialidad - TRAUMATOLOGIA-ORTOPEDIA

2021-07-08

10:50 DENIS EDHOND COBO OLIVEROS - ESPECIALIDAD: TRAUMATOLOGIA-ORTOPEDIA

H. SUBJETIVO:

H. OBJETIVO:

ANALISIS:

PLAH: EVOLUCION TRAUMATOLOGIA Y ORTOPEDA

ANA CAROLINA ARENAS RAMIREZ

EDAD: 37 AÑOS.

CC: 87217727

TP: 87217777

PU: 22/01/2021

PU: 22/01/2021

PU: 22/01/2021

PU: 22/01/2021

PU: 22/01/2021

PU: 22/01/2021

PU: 22/01/2021

PU: 22/01/2021

PU: 22/01/2021

PU: 22/01/2021

PU: 22/01/2021

PU: 22/01/2021

PU: 22/01/2021

PU: 22/01/2021

PU: 22/01/2021

PU: 22/01/2021

PU: 22/01/2021

PU: 22/01/2021

PU: 22/01/2021

PU: 22/01/2021

PU: 22/01/2021

PU: 22/01/2021

PU: 22/01/2021

PU: 22/01/2021

secollera loblateral.

Hay fractura de la rama isquiopubica e iliopectica derecha, la fractura iliopectica es desplazada.

Hay fractura del recto abdominal y pared medial del mismo, en el lado derecho.

Se observa aumento de la densidad en los tejidos blandos en el compartimento anterior del muslo, hallazgo

Se observa aumento de la densidad en los tejidos blandos en el compartimento anterior del muslo, hallazgo

Se observa aumento de la densidad en los tejidos blandos en el compartimento anterior del muslo, hallazgo

Se observa aumento de la densidad en los tejidos blandos en el compartimento anterior del muslo, hallazgo

Se observa aumento de la densidad en los tejidos blandos en el compartimento anterior del muslo, hallazgo

Se observa aumento de la densidad en los tejidos blandos en el compartimento anterior del muslo, hallazgo

Se observa aumento de la densidad en los tejidos blandos en el compartimento anterior del muslo, hallazgo

Se observa aumento de la densidad en los tejidos blandos en el compartimento anterior del muslo, hallazgo

Se observa aumento de la densidad en los tejidos blandos en el compartimento anterior del muslo, hallazgo

Se observa aumento de la densidad en los tejidos blandos en el compartimento anterior del muslo, hallazgo

Se observa aumento de la densidad en los tejidos blandos en el compartimento anterior del muslo, hallazgo

Se observa aumento de la densidad en los tejidos blandos en el compartimento anterior del muslo, hallazgo

Se observa aumento de la densidad en los tejidos blandos en el compartimento anterior del muslo, hallazgo

Se observa aumento de la densidad en los tejidos blandos en el compartimento anterior del muslo, hallazgo

Se observa aumento de la densidad en los tejidos blandos en el compartimento anterior del muslo, hallazgo

Se observa aumento de la densidad en los tejidos blandos en el compartimento anterior del muslo, hallazgo

Se observa aumento de la densidad en los tejidos blandos en el compartimento anterior del muslo, hallazgo

Se observa aumento de la densidad en los tejidos blandos en el compartimento anterior del muslo, hallazgo

Se observa aumento de la densidad en los tejidos blandos en el compartimento anterior del muslo, hallazgo

Se observa aumento de la densidad en los tejidos blandos en el compartimento anterior del muslo, hallazgo

Se observa aumento de la densidad en los tejidos blandos en el compartimento anterior del muslo, hallazgo

Se observa aumento de la densidad en los tejidos blandos en el compartimento anterior del muslo, hallazgo

Se observa aumento de la densidad en los tejidos blandos en el compartimento anterior del muslo, hallazgo

Se observa aumento de la densidad en los tejidos blandos en el compartimento anterior del muslo, hallazgo

Se observa aumento de la densidad en los tejidos blandos en el compartimento anterior del muslo, hallazgo

Se observa aumento de la densidad en los tejidos blandos en el compartimento anterior del muslo, hallazgo

Se observa aumento de la densidad en los tejidos blandos en el compartimento anterior del muslo, hallazgo

Se observa aumento de la densidad en los tejidos blandos en el compartimento anterior del muslo, hallazgo

Se observa aumento de la densidad en los tejidos blandos en el compartimento anterior del muslo, hallazgo

Se observa aumento de la densidad en los tejidos blandos en el compartimento anterior del muslo, hallazgo

Se observa aumento de la densidad en los tejidos blandos en el compartimento anterior del muslo, hallazgo

Se observa aumento de la densidad en los tejidos blandos en el compartimento anterior del muslo, hallazgo

Se observa aumento de la densidad en los tejidos blandos en el compartimento anterior del muslo, hallazgo

Se observa aumento de la densidad en los tejidos blandos en el compartimento anterior del muslo, hallazgo

Se observa aumento de la densidad en los tejidos blandos en el compartimento anterior del muslo, hallazgo

Se observa aumento de la densidad en los tejidos blandos en el compartimento anterior del muslo, hallazgo

Se observa aumento de la densidad en los tejidos blandos en el compartimento anterior del muslo, hallazgo

Se observa aumento de la densidad en los tejidos blandos en el compartimento anterior del muslo, hallazgo

Se observa aumento de la densidad en los tejidos blandos en el compartimento anterior del muslo, hallazgo

Se observa aumento de la densidad en los tejidos blandos en el compartimento anterior del muslo, hallazgo

Se observa aumento de la densidad en los tejidos blandos en el compartimento anterior del muslo, hallazgo

7021-02-09		Profesional: DENIS EDMOND COBO OLIVEROS CC - 16615161 - TP 13210/16510-84 Especialidad - TRAUMATOLOGIA-ORTOPEDIA
17:50	SERVICIO: ANDRES FELPE SANCHEZ CHAVEZ - ESPECIALIDAD: TRAUMATOLOGIA-ORTOPEDIA	H. SUBJETIVO: H. OBJETIVO: ANALISIS: PLAN: EVOLUCION TRAUMATOLOGIA Y ORTOPEdia ANA CAROLINA ARENAS RAMIREZ EDAD: 37 AÑOS. CC: 38681125 FNU: 27/01/2021 FNU: 27/01/2021 FNU: 03/02/2021 HSSAMAR ** DIAGNOSTICOS ** 1.- C/OQUE HIPOVOLÉMICO - RESUELTO. 2.- TRAUMA PELVICO COMPLEJO. 2.1 FRACTURA SACRA CON AFECTACION DE LA UNION SACROILIACA. 2.2 FRACTURA DE ACERABULO IZQUIERDO CON LUXACION DE CADERA. - POP REDUCCION CERRADA + FIJACION EXTERNA (28.01.2021). - POP REDUCCION CERRADA + FIJACION EXTERNA CON INSTRUMENTACION VIA PERCUTANEA 30/01/21. - POP REDUCCION ABIERTA + INSERCIÓN DE MATERIAL DE OSTEOSINTESIS (PLACA DE RECONSTRUCCION) POR FRACTURA ACERABULAR IZQUIERDA. 3.- FRACTURA SUBTROCANTERICA DEL FEMUR DERECHO Y FRACTURA DEL MATERIAL QUIRURGICO. - POP RETIRO MANOS FRACTURADO FEMUR DERECHO - FIJACION TUTOR EXTERNO PROVISIONAL 02/02/2021. 4.- FRACTURA COMUNITIVA DE LA PARTE MEDIA DEL ESCAPULO. - POP REDUCCION ABIERTA + FIJACION EXTERNA DEL ESCAPULOS. - POP DE REDUCCION ABIERTA + FIJACION INTERNA DE FRACTURA BIMALOLAR TIBIOLLO DERECHO COBO 04/02/21 5. DISESTESIAS DE 3ER, 4TO Y 5TO DEDO DE MANO IZQUIERDA, CON DOPPLER DE ARTERIAS HONIAL. SE ATIENDE PACIENTE CON ELEMENTOS DE PROTECCION PERSONAL SEGUN LINEAMIENTOS DE ENTES GUBERNAMENTALES EN CONTEXTO DE PANDEMIA POR SARS COV-2. 5. PACIENTE EXPRESA PASAR BUENA NOCHE, DIURESIS POSITIVA , DIFERENCIAS CON DIFICULTAD , SIN FIEBRE , SIN VOMITO U OTRA SINTOMATOLOGIA O: PACIENTE EN ACEPTABLES CONDICIONES GENERALES, CLINICA Y HERMODYNAMICAMENTE ESTABLE , CON BUENA EVOLUCION , MODULANDO EL DOLOR, SIGNOS VITALES: TA: 110/84 MMHG FC: 78/LPM FR: 18/PM, TPO2: 21%, SO2: 95% SIN ESTIGMA D E LESION E U CRANEO , MUCOSAS PALIDAS, ESCALERAS ANICTERICAS CUELLO SIMETRICO, MÓVIL, SIN MASCAS NI APOPOATIAS, SIN RUIDOS NUCAL. TÓRAX: NORMOEXPANSIVO, SIN TIRAJES NI RETRACCIONES A A PALPACION LEVE DOLOR EN HEMITORAX IZQUIERDO SIN DETERMINADES, MURMULLO VESICULAR PRESENTE BIATERAL, SIN RUIDOS AGREGADOS, RUIDOS CARDIACOS RITMICOS REGULARES, SIN SOPLOS. ABDOMEN: BLANCO Y DEPRESIBLE, NO CON GORGEO A LA PALPACION, SIN DISTENSION NI MASCAS. EXTREMIDADES: HERIDAS QUIRURGICAS CUBIERTAS CON APOSITOS LIMPIOS, TUTOR EXTERNO EN FEMUR DERECHO, BUENA PERCUSION. NEUROLOGICO:GLV: 15/15 , SIN DEFICIT MOTOR O SENSITIVO AL MOVIMIENTO ANALISIS: PACIENTE FEMENINA CURSANDO LA CUARTA DECADE D E LA VIDA , QUIEN SUFRIO CON POLITRAUMATISMO POR ACCIDENTE DE TRANSITO, HOSPITALIZADA ACTUAMENTE EN CONTEXTO DE : 1. C/OQUE HIPOVOLÉMICO RESUELTO: PACIENTE CON FRACTURA DE PELVIS Y DE HUESOS LARGOS QUEN DUANTE SU ESTANCIA EN URGENCIAS PRESENTO INESTABILIDAD HERMODYNAMICA REQUIRIENDO INTERVENCION URGENTE POR SERVICIO DE ORTOPEdia PARA CONTROL DE DAÑOS Y FIJACION EXTERNA DE FRACTURAS, HA REQUIRIDO MULTIPLES TRANSFERENCIAS, CON HO DE CONTROL DE TO1, EN RANGOS ADECUADOS 2. TRAUMA PELVICO COMPLEJO: - FRACTURA COMUNITIVA DEL SACRO EN EL LADO DERECHO; FRACTURAS DE LAS RAMAS ILEO E ISQUIO-PUEROS BIATERALES, ASI COMO DE PELVIS EN EL LADO DERECHO, FRACTURA DEL TEBELO Y EL MARGEN POSTERIOR DEL ACERABULO IZQUIERDO, DESPLAZADO, COLOCACION CON FIBROBLASTO IZQUIERDO, POSIBLE FRACTURA DE LA PARTE MEDIA DEL ESCAPULO, FRACTURA DE LA FRACTURA SUBTROCANTERICA DEL FEMUR DEL MATERIAL DE OSTEOSINTESIS MUYO DEL FEMUR DERECHO A NIVEL DE LA FRACTURA SUBTROCANTERICA. SE LE REALIZARON AL MOVIMIENTO LAS SIGUIENTE S INTERVENCIONES - 30/01: COLOCACION DE FIJADOR EXTERNO EN FEMUR EN LADO IZQUIERDO + REDUCCION DE FRACTURA SUBTROCANTERICA DE CADERA DERECHA + COLOCACION DE TRACCIONES CUTANEAS BIATERALES CON EL 10 % DEL PESO DEL PACIENTE. - 30/01: LAMDO QUIRURGICO + MANIOBRAS DE REDUCCION DE HUESO SACRO + ARTRODESIS DE SACRO DERECHO (ARTRODESIS SACRO - ILIACA) + QUIRURGIA DE MATERIAL - 02/02: RETIRO DE MATERIAL DE OSTEOSINTESIS EN FEMUR DERECHO (MATERIAL INSERVADO HACI 16 AÑOS) + CIRUGIA RECONSTRUCTIVA VIO FIJACION INTERNA EN FEMUR DERECHO + REDUCCION ABIERTA EN DIAPHIS DE FEMUR CON TUTOR EXTERNO DESDE PELVIS HASTA FEMUR DERECHO + LAMDO + COLOADO LOCAL SIMPLE.

2021-02-10		Profesional: ANDRES FELPE SANCHEZ CHAVEZ CC - 6343273 - TP 76469109 Especialidad - TRAUMATOLOGIA-ORTOPEDIA
13:41	SERVICIO: JONAH ANDRE PEREZ - ESPECIALIDAD: TRAUMATOLOGIA-ORTOPEDIA	H. SUBJETIVO: H. OBJETIVO: ANALISIS: PLAN: EVOLUCION TRAUMATOLOGIA Y ORTOPEdia ANA CAROLINA ARENAS RAMIREZ EDAD: 37 AÑOS. CC: 38681125 FNU: 27/01/2021 FNU: 27/01/2021 FNU: 03/02/2021 HSSAMAR ** DIAGNOSTICOS ** 1.- C/OQUE HIPOVOLÉMICO - RESUELTO. 2.- TRAUMA PELVICO COMPLEJO. 2.1 FRACTURA SACRA CON AFECTACION DE LA UNION SACROILIACA. 2.2 FRACTURA DE ACERABULO IZQUIERDO CON LUXACION DE CADERA. - POP REDUCCION CERRADA + FIJACION EXTERNA (28.01.2021). - POP REDUCCION CERRADA + FIJACION EXTERNA CON INSTRUMENTACION VIA PERCUTANEA 30/01/21. - POP REDUCCION ABIERTA + INSERCIÓN DE MATERIAL DE OSTEOSINTESIS (PLACA DE RECONSTRUCCION) POR FRACTURA ACERABULAR IZQUIERDA. 3.- FRACTURA SUBTROCANTERICA DEL FEMUR DERECHO Y FRACTURA DEL MATERIAL QUIRURGICO. - POP RETIRO MANOS FRACTURADO FEMUR DERECHO - FIJACION TUTOR EXTERNO PROVISIONAL 02/02/2021. 4.- FRACTURA COMUNITIVA DE LA PARTE MEDIA DEL ESCAPULO. - POP REDUCCION ABIERTA + FIJACION EXTERNA DEL ESCAPULOS. - POP DE REDUCCION ABIERTA + FIJACION INTERNA DE FRACTURA BIMALOLAR TIBIOLLO DERECHO COBO 04/02/21 5. DISESTESIAS DE 3ER, 4TO Y 5TO DEDO DE MANO IZQUIERDA, CON DOPPLER DE ARTERIAS HONIAL. SE ATIENDE PACIENTE CON ELEMENTOS DE PROTECCION PERSONAL SEGUN LINEAMIENTOS DE ENTES GUBERNAMENTALES EN CONTEXTO DE PANDEMIA POR SARS COV-2. 5. PACIENTE CORRENTE PASAR BUENA NOCHE , SIN FIEBRE , DOLOR CONTROLADO CON LA ANALGESIA, SIN VOMITO , NIEGA MAREIA , PARUESTAS U OTRA SINTOMATOLOGIA. O: PACIENTE EN ACEPTABLES CONDICIONES GENERALES, CLINICA Y HERMODYNAMICAMENTE ESTABLE , CON BUENA EVOLUCION , MODULANDO EL DOLOR, SIGNOS VITALES: TA: 100/66 MMHG FC: 111/LPM FR: 20/PM, SO2: 97%, AMBIENTE NORMOCLIMATICO, MUCOSAS PALIDAS, ESCALERAS ANICTERICAS CUELLO SIMETRICO, MÓVIL, SIN MASCAS NI APOPOATIAS, SIN RUIDOS NUCAL. TÓRAX: NORMOEXPANSIVO, SIN TIRAJES NI RETRACCIONES A A PALPACION LEVE DOLOR EN HEMITORAX IZQUIERDO SIN DETERMINADES, MURMULLO VESICULAR PRESENTE BIATERAL, SIN RUIDOS AGREGADOS, RUIDOS CARDIACOS RITMICOS REGULARES, SIN SOPLOS. ABDOMEN: BLANCO Y DEPRESIBLE, NO DOLOROSO A LA PALPACION, SIN DISTENSION NI MASCAS. EXTREMIDADES: HERIDAS QUIRURGICAS CUBIERTAS CON APOSITOS LIMPIOS, TUTOR EXTERNO EN FEMUR DERECHO, BUENA PERCUSION. NEUROLOGICO: SIN COMPROMISO MOTOR O SENSITIVO AL MOVIMIENTO, GLV: 15/15 , ANALISIS: PACIENTE FEMENINA DE 37 AÑOS DE EDAD , QUIEN SUFRIO CON POLITRAUMATISMO POR ACCIDENTE DE TRANSITO, HOSPITALIZADA ACTUAMENTE CON LOS SIGUIENTE S PROBLEMAS :

2021-05-14	1036	SERVICIO: ANDRES FELIPE SANCHEZ CHAVEZ - ESPECIALIDAD: TRAUMATOLOGIA ORTOPEDIA	ANÁLISIS: PACIENTE FEMENINA DE 37 AÑOS DE EDAD INGRESA A LA INSTITUCION EN CONTEXTO DE POLITRAUMATISMO POR ACCIDENTE DE TRANSITO, HOSPITALIZADA ACTUALMENTE CON LOS SIGUIENTES PROBLEMAS: : 1.- CHOQUE HIPOVOLÉMICO RESUELTO; PACIENTE CON FRACTURA DE PEVIS Y DE HUESOS LARGOS QUE DURANTE SU ESTANCIA EN URGENCIAS PRESENTO INESTABILIDAD HEMODINAMICA REQUERINDO INTERVENCIÓN URGENTE POR SERVICIO DE ORTOPEDIA DE NO EN RANCO DE SEGURIDAD (11.6/68 MMHg FC: 111 LPM FR: 19 RPM, S02: 97%) 2.- TRAUMA PELVICO COMPLEJO: - FRACTURA COMINUTA DEL SACRO EN EL LADO DERECHO, FRACTURAS DE LAS RAMAS LUO E IZQUIERDAS BILATERALES, ASI COMO FRACTURAS DE LA COLUMNA LUMBAR EN EL LADO DERECHO Y DE LA COLUMNA LUMBAR EN EL LADO IZQUIERDO, DESPLAZADA, LUXACIÓN COXOFEMORAL IZQUIERDA POSTERIOR, FRACTURA INTERTROCANTERICA SIN DESPLAZAMIENTO, FEMUR DERECHO AGUDAS, CON FRACTURA DEL MATERIAL DE OSTEOSÍNTESIS PREVIO DEL FEMUR DERECHO A NIVEL DE LA FRACTURA SUBTROCANTERICA. - PROCEDIMIENTOS REALIZADOS: - 28/01: COLOCACIÓN DE ENDUR EXTERNO EN PEVIS EN LADO IZQUIERDO + REDUCCIÓN DE FRACTURA SUBTROCANTERICA DE CADERA DERECHA + COLOCACIÓN DE TRACCIONES CUTÁNEAS BILATERALES CON EL 10 % DEL PESO DEL PACIENTE. - 30/01: LAVADO QUIRÚRGICO + MANIOBRAS DE REDUCCIÓN DE HUESO SACRO + ARTRODESIS DE SACRO DERECHO (ARTRODESIS SACRO - LUMBA) + LIGAMENTOTOMÍA - 02/02: RETIRO DE MATERIAL DE OSTEOSÍNTESIS EN FEMUR DERECHO (MATERIAL INSERTADO HACE 16 AÑOS) + CIRUGIA DE RECONSTRUCCIÓN DE LA CADERA DERECHA EN EL MOMENTO PACIENTE CLINICA Y HEMODINAMICAMENTE ESTABLE, CON DOLOR MODULADO, EN BUENAS CONDICIONES GENERALES, EN PROCESO DE AUTORIZACIÓN DE CIRUGIA RECONSTRUCTIVA, SE ENVIA A PACIENTE REFIERE ENTENDER Y ACEPTAR. 3.- FRACTURAS EN TIBIA Y PERONÉ DERECHO: SE EVIDENCIO FRACTURA COMINUTA META-EPIFISIARIA DISTAL DE LA TIBIA Y EL PERONÉ, CON EXTENSIÓN INTRA-ARTICULAR, ADEMAS DE FRACTURA COMINUTA DE LA PARTE MEDIAL DEL ESCAPOIDES A QUEM EL 4.02.21 SE REALIZO REDUCCIÓN ABIERTA + PLACAO INTERNA DE FRACTURA BILATERAL TIBIALLO DERECHO, PROCEDIMIENTO SIN COMPLICACIONES, RX POP CON ADECUADA COLOCACIÓN DE MATERIAL DE OSTEOSÍNTESIS. PACIENTE CLINICA Y HEMODINAMICAMENTE ESTABLE, EN EL MOMENTO PACIENTE CLINICA Y HEMODINAMICAMENTE ESTABLE, CON DOLOR MODULADO, EN BUENAS CONDICIONES GENERALES, EN PROCESO DE AUTORIZACIÓN DE CIRUGIA RECONSTRUCTIVA, SE ENVIA A PACIENTE REFIERE ENTENDER Y ACEPTAR.	97/150
Profesional: ANDRES FELIPE SANCHEZ CHAVEZ CC - 6343273 - TP 76469109 Especialidad - TRAUMATOLOGIA ORTOPEDIA			PLAN DE TRATAMIENTO	

1036	ANÁLISIS: PACIENTE FEMENINA DE 37 AÑOS DE EDAO INGRESA A LA INSTITUCION EN CONTEXTO DE POLITRAUMATISMO POR ACCIDENTE DE TRANSITO, HOSPITALIZADA ACTUALMENTE CON LOS SIGUIENTES PROBLEMAS: : 1.- CHOQUE HIPOVOLÉMICO RESUELTO; PACIENTE CON FRACTURA DE PEVIS Y DE HUESOS LARGOS QUEN DUAANTE SU ESTANCIA EN URGENCIAS PRESENTO INESTABILIDAD HEMODINAMICA REQUERINDO INTERVENCIÓN URGENTE POR SERVICIO DE ORTOPEDIA DE NO EN RANCO DE SEGURIDAD (11.6/68 MMHg FC: 111 LPM FR: 19 RPM, S02: 97%) 2.- TRAUMA PELVICO COMPLEJO: - FRACTURA COMINUTA DEL SACRO EN EL LADO DERECHO, FRACTURAS DE LAS RAMAS LUO E IZQUIERDAS BILATERALES, ASI COMO FRACTURAS DE LA COLUMNA LUMBAR EN EL LADO DERECHO Y DE LA COLUMNA LUMBAR EN EL LADO IZQUIERDO, DESPLAZADA, LUXACIÓN COXOFEMORAL IZQUIERDA POSTERIOR, FRACTURA INTERTROCANTERICA SIN DESPLAZAMIENTO, FEMUR DERECHO AGUDAS, CON FRACTURA DEL MATERIAL DE OSTEOSÍNTESIS PREVIO DEL FEMUR DERECHO A NIVEL DE LA FRACTURA SUBTROCANTERICA. - PROCEDIMIENTOS REALIZADOS: - 28/01: COLOCACIÓN DE ENDUR EXTERNO EN PEVIS EN LADO IZQUIERDO + REDUCCIÓN DE FRACTURA SUBTROCANTERICA DE CADERA DERECHA + COLOCACIÓN DE TRACCIONES CUTÁNEAS BILATERALES CON EL 10 % DEL PESO DEL PACIENTE. - 30/01: LAVADO QUIRÚRGICO + MANIOBRAS DE REDUCCIÓN DE HUESO SACRO + ARTRODESIS DE SACRO DERECHO (ARTRODESIS SACRO - LUMBA) + LIGAMENTOTOMÍA - 02/02: RETIRO DE MATERIAL DE OSTEOSÍNTESIS EN FEMUR DERECHO (MATERIAL INSERTADO HACE 16 AÑOS) + CIRUGIA DE RECONSTRUCCIÓN DE LA CADERA DERECHA EN EL MOMENTO PACIENTE CLINICA Y HEMODINAMICAMENTE ESTABLE, CON DOLOR MODULADO, EN BUENAS CONDICIONES GENERALES, EN PROCESO DE AUTORIZACIÓN DE CIRUGIA RECONSTRUCTIVA, SE ENVIA A PACIENTE REFIERE ENTENDER Y ACEPTAR. POR FRACTURA DE FEMUR DERECHO CON RETIRO DEL MATERIAL DE OSTEOSÍNTESIS PREVIO DEL FEMUR DERECHO A NIVEL DE LA FRACTURA SUBTROCANTERICA, DE VALORADA POR CIRUGIA DE ALTA COMPLEJIDAD POR PEREZ QUIEN SOLICITO OSTEOSÍNTESIS DE FEMUR + CURETAGE DE FEMUR + APLICACIÓN DE INJERTOS + RETIRO DE TUTOR + OSEOTOMIA DE FEMUR + LIGAMENTOTOMÍA + TENDOSIS. CON MATERIALES: (PLACA DE FEMUR DISTAL, ANGULO VARIABLE, INJERTOS OSEOS CMR ESPONJOSO, TUTOR MODULAR BARRAS 14 MM, EXTENSORES) EN PROCESO DE AUTORIZACIÓN. 3.- FRACTURAS EN TIBIA Y PERONÉ DERECHO: SE EVIDENCIO FRACTURA COMINUTA META-EPIFISIARIA DISTAL DE LA TIBIA Y EL PERONÉ, CON EXTENSIÓN INTRA-ARTICULAR, ADEMAS DE FRACTURA COMINUTA DE LA PARTE MEDIAL DEL ESCAPOIDES A QUEM EL 4.02.21 SE REALIZO REDUCCIÓN ABIERTA + PLACAO INTERNA DE FRACTURA BILATERAL TIBIALLO DERECHO, PROCEDIMIENTO SIN COMPLICACIONES, RX POP CON ADECUADA COLOCACIÓN DE MATERIAL DE OSTEOSÍNTESIS. PACIENTE CLINICA Y HEMODINAMICAMENTE ESTABLE, EN EL MOMENTO PACIENTE CLINICA Y HEMODINAMICAMENTE ESTABLE, CON DOLOR MODULADO, EN BUENAS CONDICIONES GENERALES, EN PROCESO DE AUTORIZACIÓN DE CIRUGIA RECONSTRUCTIVA, SE ENVIA A PACIENTE REFIERE ENTENDER Y ACEPTAR.		97/150
	PLAN DE TRATAMIENTO Profesional: ANDRES FELIPE SANCHEZ CHAVEZ CC - 6343273 - TP 76469109 Especialidad - TRAUMATOLOGIA ORTOPEDIA SERVICIO: ANDRES FELIPE SANCHEZ CHAVEZ - ESPECIALIDAD: TRAUMATOLOGIA ORTOPEDIA		

PLAN: ORTOPEdia
NOTA: FREQUENCIA
CARBON ACCIDENTAL
PACIENTE CON ANTECEDENTES DE FRACTURA DE FEMUR PROXIMAL POR TRAUMA DE ACCIDENTE DE TRANSITO.
SE LE REALIZARA RETIRO DE TUTOR DE CONTROL, DE DAÑOS Y REDUCCION ABIERTA + OSTEOSINTESIS DE FRACTURA DE FEMUR PROXIMAL + APLICACION DE TUTOR.

Profesional: JHOI JAIRO PEREZ
CC - 91528615 - Tp 60742/54
Especialidad - TRAUMATOLOGIA-ORTOPEdia

15.118
SERVICIO: JHOI JAIRO PEREZ - ESPECIALIDAD: TRAUMATOLOGIA-ORTOPEdia

H. OBJETIVO:

ANALISIS:

PLAN: ORTOPEdia
ANA ARENAS
37 AÑOS

DX:

1. POP REDUCCION ABIERTA + INSERCIÓN DE MATERIAL DE OSTEOSINTESIS (PLACA FEMUR) POR FRACTURA DIAPHYSARIA FEMUR DERECHO + APLICACION DE SISTEMA VAC
PACIENTE EN POP INTERIOR DE CIRUGIA DESGARRADA CON ADECUADA EVOLUCION POSTANESTESICA EN EL MOMENTO TRANQUILO SIN SIGNOS DE DIFICULTAD RESPIRATORIA, HEMODINAMICAMENTE ESTABLE, SIGNOS VITALES DENTRO DE PARAMETROS NORMALES, SE DECIDE HOSPITALIZAR POR PARTE DEL SERVICIO DE ORTOPEdia PARA MANEJO ABI Y ANTI-INTENSIVARIO DURANTE 3 DIAS, SE SOLICITA RX DE FEMUR DERECHO DE CONTROL Y REVALORAR CON RESULTADOS PARA DEFINIR CONDUCTA SIGUIENTE EVOLUCION CLINICA.

Profesional: JHOI JAIRO PEREZ
CC - 91528615 - Tp 60742/54
Especialidad - TRAUMATOLOGIA-ORTOPEdia

17.129
SERVICIO: KAROL YSITH GOMEZ CHAMARRO - ESPECIALIDAD: MEDICINA GENERAL

H. OBJETIVO:

ANALISIS:

PLAN: RETIRO AL PISO
ANA CAROLINA ARENAS RAMIREZ
EDAD: 37 AÑOS.
CC: 38681125
FBU: 27/01/2021
FBU: 27/01/2021
FBU: 04/02/2021
ENSSAMAS

** Diagnósticos **
1.- CROQUE FEMUR DERECHO - RESUELTO.
2.- TRAUMA FEMUR DERECHO.

2.1 FRACTURA SACRA CON AFECTACION DE LA UNION SACROILIACA.
2.2 FRACTURA DE ACETABULO IZQUIERDO CON LUXACION DE CADERA.
- POP REDUCCION CERRADA + FIJACION EXTERNA (28.01.2021).

- POP ARMODISIS DE LA UNION SACROILIACA TECNICA ANTERIOR CON INSTRUMENTACION VIA PERCUTANEA 30/01/21
- POP REDUCCION ABIERTA + INSERCIÓN DE MATERIAL DE OSTEOSINTESIS (PLACA DE RECONSTRUCCION) POR FRACTURA ACETABULAR IZQUIERDA 04/02/21

3.- FRACTURA SUBTROCANTERICA DEL FEMUR DERECHO Y FRACTURA DEL MATERIAL QUIRURGICO.

- POP RETIRO NA OS FRACTURADO FEMUR DERECHO - FIJACION TUTOR EXTERNO PROVISIONAL 02/02/2021
- POP REDUCCION ABIERTA + INSERCIÓN DE MATERIAL DE MATERIAL DE OSTEOSINTESIS (PLACA FEMUR) POR FRACTURA DIAPHYSARIA FEMUR DERECHO + APLICACION DE SISTEMA VAC 24/02/2021 (DR PEREZ)

4.- FRACTURA CONJUNTA HEMA-EPISILIARIA DISTAL DE LA TIBIA Y EL PERONE DERECHO CON EXTENSION INTRA-ARTICULAR
4.1 FRACTURA CONJUNTA DE LA PARTE MEDIAL DEL ESCAROLUS
- POP DE REDUCCION ABIERTA + FIJACION INTERNA DE FRACTURA SIMULTANEA TOBILLO DERECHO COMO 04/02/21

5. DIESTESIAS DE XER, YTO Y STO DREO DE MANO IZQUIERDA, CON DOPPLER DE ARTERIAS NORMAL.
6. SUSPICION DE LESION DE NERVO CIATICO DERECHO
SUBJETIVO:
PACIENTE REFIERE ESTAR EN BUENAS CONDICIONES GENERALES, CON MEMORIA DE DOLOR EN MID, NO ALZAS TERNICAS, SIN INMUSCULAS O ENESIS, MANIFESTAS OCASIONALES, NIEGA OTRA SINTOMATOLOGIA.
SE ATIENDE PACIENTE CON ELEMENTOS DE PROTECCION PERSONAL, SIGUIE LINEAMIENTOS DE ESTES GUBERNAMENTALES EN CONTEXTO DE PANDEMIA POR SARS COV-2.

OBJETIVO:
Rx: 12/1/2020 BARRIO CC/25 DMI RX: 18 RPA, 502: 98 % 138 C

CABEZA Y CUELLO: SIN ESTIGMA DE LESION EN CRANEO, ESCALERAS ANTERIORES, PUPILAS ISOCORICAS, NORMOREACTIVAS, CUELLO SIN ETRICO, NOVI, SIN MASAS NI ADENOPATIAS, SIN RIGIDEZ MUSC.
TOBAX: CON TOBAX NORMODINAMICO, SIN TRAJES NI RETRACCIONES A LA PALPACION, HERNIULADO VESICULAR PRESENTE BILATERAL, SIN NUDOS ABRENDOS, RUIDOS CARDIACOS RITMICOS REGULARES, SIN SOPLOS.
ABDOMEN: SIN TUMORES, SIN SIGNOS DE IRRITACION PERITONEAL, NO DOLOROSO A LA PALPACION, SIN VISCEROMEGALIAS.
EXTREMIDADES:
NEUROLOGICO: SIN DEFICIT MOTOR O SENSITIVO AL MOVIMIENTO, GLASGOW: 15/15

ANALISIS:

PACIENTE FEMENINA DE 37 AÑOS DE EDAD, QUIEN INGRESA POSTERIOR A SUPERIN POLITRAUMATISMO POR ACCIDENTE DE TRANSITO, CON DIAGNOSTICOS:

1. TRAUMA FEMUR DERECHO.

- FRACTURA CONJUNTA DEL SACRO EN EL LADO DERECHO: FRACTURAS DE LAS RAMAS T10 Y T11 QUIRURGICAS EN ARTERIALES, ASI COMO DEL PUBIS EN EL LADO DERECHO; FRACTURA DEL TERCIO Y EL PARACEN POSTERIOR DEL ACETABULO IZQUIERDO, DESPLAZADA; LUXACION COXOGENITAL IZQUIERDA POSTERIOR; FRACTURA INTER-TROCANTERICA Y SUB-TROCANTERICA DEL FEMUR DERECHO AGUDOS, CON FRACTURA DEL MATERIAL DE OSTEOSINTESIS PREVIO DEL FEMUR DERECHO A NIVEL DE LA FRACTURA SUB-TROCANTERICA, POSTERIOR DEL MATERIAL DE OSTEOSINTESIS PREVIO DEL FEMUR DERECHO A NIVEL DE LA OSTEOSINTESIS (PLACA DE RECONSTRUCCION) POR FRACTURA ACETABULAR IZQUIERDA 04/02/21
2. SUSPECHA DE LESION DE NERVO CIATICO DERECHO, CONSIDERADO POR DIESTESIAS EN EXTREMIDAD, SENSACION DE PARESTESIAS E IMPOSIBILIDAD PARA LA DESPLAZACION DE PIE, EN PROCESO DE TOBAX DE ELECTROMIOGRAMA Y VALORACION POR FISIATRA.

3. FRACTURA DE FEMUR DERECHO: CON RETIRO DEL MATERIAL DE OSTEOSINTESIS PREVIO DEL FEMUR DERECHO A NIVEL DE LA FRACTURA SUB-TROCANTERICA, FUE VALORADA POR CIRUGIA DE ALTA COMPLEJIDAD DR PEREZ (CON INDICACION QUIRURGICA, LLEVADA EL DIA DE HOY A REDUCCION ABIERTA + INSERCIÓN DE MATERIAL DE OSTEOSINTESIS (PLACA FEMUR) POR FRACTURA DIAPHYSARIA FEMUR DERECHO + APLICACION DE SISTEMA (DR PEREZ) PROCEDIMIENTO SIN COMPLICACIONES.

REINGRESA PACIENTE DE CUBIERTO, REFIRIENDO DOLOR INTERIO EN EL EXTREMIDAD INFERIOR DERECHA, NO INMUSCULAS, NO ENESIS, NO OTRA SINTOMATOLOGIA, QUEDA CON INDICACION DE MANEJO ANTIBIOTICO Y ANTI-INTENSIVARIO DURANTE 3 DIAS, RX DE FEMUR DERECHO DE CONTROL Y REVALORAR CON RESULTADOS PARA DEFINIR CONDUCTA SIGUIENTE EVOLUCION CLINICA, SE TRASLADA A HABILITACION PARA CONTINUAR MANEJO INDICADO POR ESPECIALISTA TRATANTE.

Profesional: KAROL YSITH GOMEZ CHAMARRO
CC - 1053935397
Especialidad - MEDICINA GENERAL

2021-02-25

10.104
SERVICIO: ANDRES FELIPE SANCHEZ CHAVEZ - ESPECIALIDAD: TRAUMATOLOGIA-ORTOPEdia

H. OBJETIVO:

ANALISIS:

PLAN: EVOLUCION TRAUMATOLOGIA Y ORTOPEdia

ANA CAROLINA ARENAS RAMIREZ
EDAD: 37 AÑOS.
CC: 38681125
FBU: 27/01/2021
FBU: 27/01/2021
FBU: 03/02/2021
ENSSAMAS

** Diagnósticos **
1.- CROQUE FEMUR DERECHO - RESUELTO.
2.- TRAUMA FEMUR DERECHO.

2.1 FRACTURA SACRA CON AFECTACION DE LA UNION SACROILIACA.
2.2 FRACTURA DE ACETABULO IZQUIERDO CON LUXACION DE CADERA.
- POP REDUCCION CERRADA + FIJACION EXTERNA (28.01.2021).

- POP ARMODISIS DE LA UNION SACROILIACA TECNICA ANTERIOR CON INSTRUMENTACION VIA PERCUTANEA 30/01/21
- POP REDUCCION ABIERTA + INSERCIÓN DE MATERIAL DE OSTEOSINTESIS (PLACA DE RECONSTRUCCION) POR FRACTURA ACETABULAR IZQUIERDA 04/02/21

3.- FRACTURA SUBTROCANTERICA DEL FEMUR DERECHO Y FRACTURA DEL MATERIAL QUIRURGICO.
- POP RETIRO NA OS FRACTURADO FEMUR DERECHO - FIJACION TUTOR EXTERNO PROVISIONAL 02/02/2021

Densidad ósea disminuida.
Fractura intertrocanterica, comminuta con material de fijación estabilizando la misma.
Cadera y cuernos femorales sin alteraciones.
Rodilla y tobillo: sin alteraciones. No se evidencia en el estudio en fractura previa y consolidada.
Relaciones articulares conservadas.
Edema y distorsión de los tejidos blandos.

Andrés Aguilar
Guillermo Hernández
Unidad
CC 8111713

Profesional: RUBENITO ALEJANDRO OJANDO GUERRERO
CC - 97171727 - TP 97171727

Especialidad - TRAUMATOLOGIA-ORTOPEDIA

04:58

SERVICIO:
VIVIANA ALEJANDRA ZAMBRANO LEON - ESPECIALIDAD: MEDICINA GENERAL

H. SUBJETIVO:

H. OBJETIVO:

ANALISIS:

PLAN: REPORTE LABORATORIOS DE CONTROL

22.02/2021

HEMOGRAMA: HB 7.9 HTO 24.3 VCN 97 ADE 14.3 LEUC 3.100 %N 76.3 %L 11.5 PLAO 158.000

SODIO 135 POTASIO 3.50 CLORO 100

BUN 13 CREATININA 0.30

SIGNOS VITALES:

PA 126/72 FC 74 STD 94 PO2 21%

HEMORRAGIA CON DESGASTE IMPORTANTE DE HA. SIN EMBAZO SIN INESTABILIDAD HEMODINAMICA. DE MOMENTO SIN RECOMENDACION DE TRANSFUSION DE HEMODERIVADOS. PROCESO AGUDO AGUDO PUEDE SER EXPLICADO POR EVENTOS QUIRURGICOS Y GRANDES CIRUGIAS EN FRACTURAS COMPLEJAS EN PEVIYS, FEMUR Y TIBIA PROBE DERECHOS, NO SANGRAMOS ACTUALES VISIBLES. CONTINUUA CONTROL DE HEMOGRAMA PARA MANEJO.
SE CONTINUA VIGILANCIA DE HEMOGRAMA DADO LIGERA LEUCOPENIA Y NIVEL DE PLAQUETAS EN LIMITE INFERIOR (MAYOR EL MOMENTO NO HA PRESENTADO SANGRAMOS).

Profesional: VIVIANA ALEJANDRA ZAMBRANO LEON

CC - 1085268069 - TP 1085268069

Especialidad - MEDICINA GENERAL

SERVICIO:

VIVIANA ALEJANDRA ZAMBRANO LEON - ESPECIALIDAD: MEDICINA GENERAL

H. SUBJETIVO:

H. OBJETIVO:

ANALISIS:

PLAN: NOTA ADICIONAL:

CONTROL DE LAB DE HOG: ELETROLITOS Y FIJACION RENAL NORMALES

Profesional: VIVIANA ALEJANDRA ZAMBRANO LEON
CC - 1085268069 - TP 1085268069

Especialidad - MEDICINA GENERAL

SERVICIO:

ISIDOREL ELLIZABETH GUTIERREZ MUJOS - ESPECIALIDAD: TRAUMATOLOGIA-ORTOPEDIA

H. SUBJETIVO:

H. OBJETIVO:

ANALISIS:

PLAN: EVOLUCION ORTOPEdia

ANA CAROLINA ARENAS KAHNITZ

EDUC: 27111105

CC: 36581125

FIG. 27/01/2021
FIG. 27/01/2021
FIG. 02/02/2021
EHSMMAR

1. DIAGNOSTICOS **

1.1. CASCOS HIPOTERMICOS - RESUELTO.

2.1. FRACTURA SACRA CON AFECTACION DE LA UNION SACROCOCCAL.

2.2 FRACTURA DE ACETABULO IZQUIERDO CON LUXACION DE CADERA.

- POR REDUCCION CERRADA + FIJACION EXTERNA (28.01.2021).

- POR REDUCCION DE LA UNION SACROCOCCAL TECNICA ANTERIOR CON INSTRUMENTACION VIA PERCUTANEA 30/01/21

ACETABULO IZQUIERDA 04.02.21

3.- FRACTURA SUBTROCANTERICA DEL FEMUR DERECHO Y FRACTURA DEL MATERIAL QUIRURGICO.

- POR INTUBO HA OS FRACTURADO FEMUR DERECHO - FIJACION TUBO EXTERNO PROVISIONAL 02/02/2021

- POR REDUCCION EXTERNA Y FIJACION EXTERNA DE FRACTURA BIPOLAR TIBIAL POR FRACTURA DIAPHRASIA FEMUR DERECHO Y FIJACION DE SISTEMA VAC 24/02/2021 (08 FEBR)

4.- FRACTURA COMINUTA META-EPISFARIA DISTAL DE LA TIBIA Y EL PERONE DERECHO CON EXTENSION INTTRA ARTICULAR

4.1 FRACTURA COMINUTA DE LA PARTE MEDIA DE LA ESCAFODES

- POR REDUCCION ABIERTA Y FIJACION INTERNA DE FRACTURA BIPOLAR TIBIAL TIBIAL DERECHO CON EXTENSION INTTRA ARTICULAR

5.- FRACTURA DE LA TIBIA Y EL PERONE DERECHO CON EXTENSION INTTRA ARTICULAR

6. SOSPCHA DE LESION DE NERVO GATICO DERECHO

***ANTROGOTOTERAPIA: 3 GR CADA 8 HORAS FT 24/02/21 DIA 3/3

AMPUTACION SUBCUTANEA 3 GR CADA 8 HORAS FT 24/02/21 DIA 3/3

SUBJETIVO:

PACIENTE REFIERE SENTIRSE EN BUENAS CONDICIONES GENERALES, TOLERA ADECUADAMENTE LA VIA ORAL, MANTENIENDO DOLOR DE FORMA REGULAR, NIEGA ALZAS TERNICAS, DIURESIS POSITIVA, NIEGA VOMITO, NIEGA CEFALIA, NIEGA OTRA SINTOMATOLOGIA.

SE ATIENDE PACIENTE CON EL EVENTOS DE PROTECCION PERSONAL, SEGUN LINEAMIENTOS DE ENTES GUERNAMIENTALES EN CONTEXTO DE PANDEMIA POR SARS COV-2.

OBJETIVO:

PA 110/74 MMHG FC: 111 lpm FR: 17 rpm, SpO2: 95 % T36.2 C

CAEZA Y CUELLO: MONOCORREA, ESCLERAS AMARILLAS, PUPILAS ISOCORNICAS, NOMBROREACTIVAS, CUELLO SIMETRICO,

MOVIL: SIN MASAS NI ADENOPATIAS, SIN TUBOS NI RESTRICCIONES A LA PALPACION, MARCHA VESICULAR PRESENTE

ABDOMEN: BLANCO, DUREZIBLE, SIN SIGNOS DE IRRITACION PERITONEAL, NO DOLOROSO A LA PALPACION, SIN VISCEROMEGALIAS.

EXTREMIDADES: EN MIEMBRO INFERIOR DERECHO VERNAL EUSISTICO, SIN EVIDENCIA DE SANGRADO ACTIVO, HEMIDA QUIRURGICA LIMPIA, SISTEMA VAC NORMALMENTE, CON PERFORACION DISTAL NORMAL, LLEVANDO CANTAR -2550S

HEMOTOLOGICO: SIN CONSUMO NOTORIO O SENSITIVO AL MOMENTO. GLOBOSIN: 19.75

LEUCOCITOS % 11.5

MONOCITOS % 5.2

ESINOFILIOS % 6.1

HEMATOCRITO 24.3

HEMOGLOBINA 7.9

RECuento DE LEUCOCITOS 3.10

RECuento TOTAL DE PLAQUETAS 158

ANALISIS:

PACIENTE FEMURIA CURSANDO LA CUARTA DECA DA LA VIDA, QUIER INCORPORA POSTERIOR A SUFRIR POLITRAUMATISMO POR ACIDENTE DE TRANSITO, HOSPITALIZADA ACTUALMENTE POR:

1. TRAUMA-PELVICO COMPLEJO: CON MULTIPLES FRACTURAS CON OSTEOSINTESIS SATISFACTORIAS, NO REQUIERE MAS PROCEDIMIENTOS. PACIENTE CON BUENA EVOLUCION.

2. SOSPCHA DE LESION DE NERVO GATICO DERECHO, CONSIDERADO POR DISTESIAS EN EXTREMIDAD, SENSACION DE ELECTROMIOGRAFIA Y VALORACION POR FISIATRIA.

3. FRACTURA DE FEMUR DERECHO: CON RETIRO DE MATERIAL DE OSTEOSINTESIS PRECISO A NIVEL DE LA FRACTURA SUBTROCANTERICA, PUE VALORADA POR CIRUGIA DE ALTA COMPLEJIDAD DE PERE2 QUEEN REALIZO REDUCCION ABIERTA + INSERCCION DE MATERIAL DE OSTEOSINTESIS (PLACA FEMUR) POR FRACTURA DIAPHRASIA FEMUR DERECHO + AMPUTACION DE

MIEMBRO POR QUEEN INVOCA: ADECUADA FIJACION DE MATERIAL DE OSTEOSINTESIS, NIEGA CON CAMBIADOR, NO APTO, CONTROL POR CONSULTA EXTERNA, EXISTE CON SISTEMA VAC PARA RETIRO EN CITA DE CONTROL.

EN EL MOMENTO PACIENTE HEMODINAMICAMENTE ESTABLE, HOSPITALIZADA A CARGO DE ORTOPEdia PARA MANEJO ANALGESICO, S

PARACETAMOL DEL DIA CON DESCENSO SIGNIFICATIVO DE HB, SIN EMBAZO PACIENTE SIN SIGNOS DE INESTABILIDAD HEMODINAMICA CLINICA, VA CON INDICACION DE CI DE CONTROL PARA EL DIA DE MANANA, EN PROCESO DE VALORACION POR FISIATRIA. SE ENVIJA A PACIENTE REFIERE ENTENDER Y ACEPTA.

Andrés Aguilar
Guillermo Hernández
Unidad
CC 8111713

2021-02-28	Profesional: ISMAEL ELEAZAR GUTIERREZ RUEDAS CC - 189222229 - TP 189222229 Especialidad - TRAUMATOLOGIA-ORTOPEdia
05:38	SERVICIO: VILEDIS ACOSTA GUZMAN - ESPECIALIDAD: MEDICINA GENERAL II. SUBJETIVO: H. OBJETIVO: ANALISIS: PLAN: ***SEÑORE DE PARACLINICOS *** 28/02/2021 HEMOGLOBINA LEUCOCITOS 2.90 PLACQUETS 153 HB 7.6 HCTO 23.1 NEUTROFILS 59.1 LINFOCITOS 35.2
09:48	Profesional: VILEDIS ACOSTA GUZMAN CC - 1064796761 - TP 1074796761 Especialidad - MEDICINA GENERAL SERVICIO: DENIS EDDONDO COBO OLIVEROS - ESPECIALIDAD: TRAUMATOLOGIA-ORTOPEdia H. SUBJETIVO: H. OBJETIVO: ANALISIS: PLAN: *** EVOLUCION ORTOPEdia *** ANA CAROLINA ARENAS RAMIREZ EDM: 37 AÑOS. CC: 3868173 FHC: 27/01/2021 FHC: 27/01/2021 FHC: 03/02/2021 ENSSMAR *** DIAGNOSTICOS *** 1.- CHOQUE HIPOVOLÉMICO - RESUELTO. 2.- TRAUMA PEVIJO COMPLEJO. 2.1 FRACTURA SACRA CON AFECTACION DE LA UNION SACROILACA. 2.2 FRACTURA DE ACERBULO IZQUIERDO CON LUXACION DE COBETA. ---OP REDUCCION CERRADA + FIJACION EXTERNA (28.01.2021) ---OP REDUCCION CERRADA + FIJACION EXTERNA (PLACA FEMUR) POR FRACTURA 30/01/21 ---OP REDUCCION ABIERTA + INSERCIÓN DE MATERIAL DE OSTEOSINTESIS (PLACA DE RECONSTRUCCION) POR FRACTURA ACETABULAR IZQUIERDA 04.02.21. 3.- FRACTURA SUPRACANTERICA DEL FEMUR DERECHO Y FRACTURA DEL MATERIAL QUIRURGICO. ---OP REDUCCION ABIERTA + INSERCIÓN DE MATERIAL DE OSTEOSINTESIS (PLACA FEMUR) POR FRACTURA DIAPHRASIA FEMUR DERECHO + ARTICULACION DE SISTEMA VAC 24/02/2021 (DR PEREZ) 4.- FRACTURA COMUNITA META-EPITELARIA DISTAL DE LA TIBIA Y EL PERONE DERECHO CON EXTENSION INTRA-ARTICULAR ---OP REDUCCION ABIERTA + FIJACION INTERNA DE FRACTURA BIMALOLAS TORILLO DERECHO COBO 04/02/21 ---OP REDUCCION ABIERTA + FIJACION INTERNA DE FRACTURA BIMALOLAS TORILLO DERECHO COBO 04/02/21 5.- DISSESTIAS DE 3ER, 4TO Y 5TO DEDO DE MANO IZQUIERDA, CON DOPPLER DE ARTERIAS NORMAL. 6.- SOSPECHA DE LESION DE NERVIJO CLATIDO DERECHO 7.- SINDROME ANEMICO ***ANTIBIOTICOTERAPIA: AMPLICILINA SUI BACTAM 3 GR CADA 8 HORAS FI 24/02/21 DIA 3/3 FI 27/02/21 SUBJETIVO: SEÑORE SINTIENDO BIEN, TOLERIA ADECUADAMENTE LA VIA ORAL, MODULANDO DOLOR DE FORMA REGULAR, NIEGA ALZAS TERNICAS, DURESIS POSITIVA, NIEGA VOMITO, NIEGA CEFALIA, NIEGA OTRA SINTOMATOLOGIA. SE ATIENDE PACIENTE CON ELEMENTOS DE PROTECCION PERSONAL SEGUN LINEAMIENTOS DE ENTES GUBERNAMENTALES EN CONTEXTO DE PANDEMIA POR SARS COV-2. OBJETIVO: TA: 107/71 MMHG FC: 124 LPM FR: 17 RPM SO2: 95 % T36.2 C CABEZA Y CUELLO: NORMOCERIAL, ESCUELAS ANTERICAS, PUPILAS ISOCORICAS, NORMOREACTIVAS, CUERLO SIMETRICO, MOVIL, SIN NASAS NI ADENOPATIAS, SIN RIGIDEZ NI RETRACCIONES A LA PALPACION, NUBULO VESICULAR PRESENTE EN LA TIBIA, SIN RUIDOS AGREGADOS, RUIDOS CARDIACOS RITMICOS REGULARES, SIN SOPLOS, ABDOMEN: BLANDO, DEPRESIBLE, SIN SIGNOS DE IRRITACION PERITONEAL, NO DOLOROSO A LA PALPACION, SIN VISCEROMEGALIAS. EXTREMIDADES: EN MIEMBRO INTERIOR DERECHO VEROATE ELASTICO, SIN EVIDENCIA DE SANGRADO ACTIVO, HERIDA DE 1 CM DE LONGITUD, 0.5 CM DE ANCHURA, SIN SIGNOS DE IRRITACION PERITONEAL, NO DOLOROSO A LA PALPACION, SIN VISCEROMEGALIAS. NEUROLOGICO: SIN COMPROMISO MOTOR O SENSITIVO AL MOVIMIENTO, GLASGOW: 15/15 ANALISIS:

2021-03-01	11/32 SERVICIO: DENIS EDDONDO COBO OLIVEROS - ESPECIALIDAD: TRAUMATOLOGIA-ORTOPEdia H. SUBJETIVO: H. OBJETIVO: ANALISIS: PLAN: ORTOPEdia Y TRAUMATOLOGIA NOBIE: ANA CAROLINA ARENAS RAMIREZ EDAD: 37 AÑOS. CC: 38681125 FHC: 27/01/2021 FHC: 27/01/2021 FHC: 03/02/2021 ENSSMAR *** DIAGNOSTICOS *** 1.- CHOQUE HIPOVOLÉMICO - RESUELTO. 2.- TRAUMA PEVIJO COMPLEJO. 2.1 FRACTURA SACRA CON AFECTACION DE LA UNION SACROILACA. 2.2 FRACTURA DE ACETABULO IZQUIERDO CON LUXACION DE CABEZA. ---OP REDUCCION CERRADA + FIJACION EXTERNA (PLACA FEMUR) POR FRACTURA 30/01/21 ---OP REDUCCION CERRADA + FIJACION EXTERNA (PLACA FEMUR) POR FRACTURA 30/01/21 ---OP REDUCCION ABIERTA + INSERCIÓN DE MATERIAL DE OSTEOSINTESIS (PLACA DE RECONSTRUCCION) POR FRACTURA ACETABULAR IZQUIERDA 04.02.21 3.- FRACTURA SUPRACANTERICA DEL FEMUR DERECHO Y FRACTURA DEL MATERIAL QUIRURGICO. ---OP REDUCCION ABIERTA + INSERCIÓN DE MATERIAL DE OSTEOSINTESIS (PLACA FEMUR) POR FRACTURA DIAPHRASIA FEMUR DERECHO + ARTICULACION DE SISTEMA VAC 24/02/2021 (DR PEREZ) 4.- FRACTURA COMUNITA META-EPITELARIA DISTAL DE LA TIBIA Y EL PERONE DERECHO CON EXTENSION INTRA-ARTICULAR ---OP REDUCCION ABIERTA + FIJACION INTERNA DE FRACTURA BIMALOLAS TORILLO DERECHO COBO 04/02/21 ---OP REDUCCION ABIERTA + FIJACION INTERNA DE FRACTURA BIMALOLAS TORILLO DERECHO COBO 04/02/21 5.- DISSESTIAS DE 3ER, 4TO Y 5TO DEDO DE MANO IZQUIERDA, CON DOPPLER DE ARTERIAS NORMAL. 6.- SOSPECHA DE LESION DE NERVIJO CLATICO DERECHO 7.- SINDROME ANEMICO ***ANTIBIOTICOTERAPIA: AMPLICILINA SUIBACTAM 3 GR CADA 8 HORAS FI 24/02/21 DIA 3/3 FI 27/02/21 SE ATIENDE PACIENTE CON ELEMENTOS DE PROTECCION PERSONAL SEGUN LINEAMIENTOS DE ENTES GUBERNAMENTALES EN CONTEXTO DE PANDEMIA POR SARS COV-2. SUBJETIVO: ARIARIA HABER PASADO REGULAR NOCHE, REFIERE DOLOR EN TORILLO DERECHO, NIEGA FIEBRE NI DISNEA. OBJETIVO: BUEN ESTADO GENERAL, ATERIL, NIGRADA, TOLERANDO OXIGENO AMBIENTE TA: 119/74 MMHG FC: 116 LPM FR: 17 RPM, SO2: 94 % T36.5 C CABEZA Y CUELLO: NORMOCERIAL, ESCUELAS ANTERICAS, PUPILAS ISOCORICAS, NORMOREACTIVAS, CUERLO SIMETRICO, MOVIL, SIN NASAS NI ADENOPATIAS, SIN RIGIDEZ NI RETRACCIONES A LA PALPACION, NUBULO VESICULAR PRESENTE EN LA TIBIA, SIN RUIDOS AGREGADOS, RUIDOS CARDIACOS RITMICOS REGULARES, SIN SOPLOS, ABDOMEN: BLANDO, DEPRESIBLE, SIN SIGNOS DE IRRITACION PERITONEAL, NO DOLOROSO A LA PALPACION, SIN VISCEROMEGALIAS.	

https://asistencia.clinicacastorey.com/cosis/CRCaseInfoHBW.html		

125/150126/150

[illegible]

2021-02-01

13-02 general - GÉNERO FABIÁN CASTAÑO LIZABAZO
ESPECIALIDAD: MEDICINA GENERAL.

- MONITORIA CONTINUA EN URBANO DE CUIDADOS INTERMEDIOS

- NADA VIA ORAL

- EV SIN INYECCION CONTINUA A 20 CC/HR

- DADO UNO 30 CURIR SI GLUCOSEMIAS <100 MG/DL

- REPOSICION DE POTASSIO 450 SSN 0.5% + SODIC KATROL PASAR POR CVC A 150C HORA, 3MEQUIONIA

- HIDROCLORURO AMPIOLA X 2MG OLUIRA AMPOLLA EN JOC Y ADMINISTRAR 2CC (0.4MG) CADA 4 HORAS - SI LO REQUIERE

- ACERMINAR FI TABLTA X SODIM ADMINSTRAR 2 TABLETS CADA 6 HORAS VO

- GLUCOSEMIAS CADA 6 HORAS,

- SEGUIMIENTO POR OTOREDEJA, CRUGIA DE PELVIS

- ES PAAACUICOS CONTROL 02/02/2021 MARIAGUADA

- EN PROCESO DE CONDUCTA QUIRURGICA

- SEGUIMIENTO ESTRICTO DE HEMODINAMIA Y FLUJITOS

- EN PROCESO ADMHISTRAS 1 PODI DE PLAJETAS ANTES DE PROCEDIMIENTO QUIRURGICO

- TERNARIA RESPIRATORIA,

- CUIDADOS DE HERIDAS,

- INMOVILIZACTRN PRIVICA,

- VIGILA SANGRADOS,

- CONTROL DE LIQUIDOS ADMINISTRADOS Y ELIMINADOS,

- CONTROL DE SIGNOS VITALES,

- SIGUIENDO DE LOS DOX, POTASSIO

- *OBS: TABLE

- *OBS: TABLE

13-29 general - GÉNERO FABIÁN CASTAÑO LIZABAZO
ESPECIALIDAD: MEDICINA GENERAL.

Solicitud Ayapo Dx: TIEMPO DE PROTHROMBINA (PT)

*OBS: NOCHE

Solicitud Ayapo Dx: TIEMPO DE TRONOBPLASTIA PARCIA (PTT)

*OBS: NOCHE

Solicitud Ayapo Dx: HEMOGRAMA IV, HEMOGRAFIA, HEMATOCRITO, RECIENTE DE ERMITOTOS, INGRES ERMITOTANDE

LECIOGRAMA, RECIENTE DE FLAJOETS, INDICES PLAOQUETARIOS Y MORFOLOGIA ELECTRONICA E HISTIOGRAMA) MENUDO ANOMALTICO

*OBS: NOCHE

Solicitud Ayapo Dx: ACTIDO LACTICO (L-LACTATO) AUTOMATIZADO

*OBS: NOCHE

Solicitud Ayapo Dx: BILIRUBINAS TOTAL Y DIRECTA

*OBS: NOCHE

*OBS: NOCHE

Solicitud Ayapo Dx: GASES ARTERIALES (EN REPOSO O EN EJERCICIO)

Solicitud Ayapo Dx: NITROGENO URINCO [BUN]

*OBS: NOCHE

Solicitud Ayapo Dx: POTASSIO

Solicitud Ayapo Dx: SODIO

*OBS: NOCHE

Solicitud Ayapo Dx: PROTEINA C REACTIVA, CUANTITATIVO DE ALFA PRECISION

*OBS: NOCHE

Solicitud Ayapo Dx: CREATININA EN SIERO U OTROS FLUIDOS

*OBS: NOCHE

16-23 general - GENIS EDUARDO CORO OLIVEROS

ESPECIALIDAD: TRAUMATOLOGIA ORTOPEDIA

Solicitud Ayapo Dx: EX ABERTURA DE FX EN FBUR (CUELLO INTERTROCANTERICA SUPRACAPEDILEA) CON FIJACION INTERNA (DISPOSITIVO

DE FX U OSTEOSINTESIS)

*OBS: CLAVO CEPALONEOLAR LARGO

ALABURE 10 CERCALE

*OBS: CLAVO CEPALONEOLAR LARGO

Solicitud Ayapo Dx: EX ABERTURA DE FX EN FBUR (CUELLO INTERTROCANTERICA SUPRACAPEDILEA) CON FIJACION INTERNA (DISPOSITIVO

DE FX U OSTEOSINTESIS)

*OBS: CLAVO CEPALONEOLAR LARGO

ALABURE 10 CERCALE

*OBS: CLAVO CEPALONEOLAR LARGO

Solicitud Ayapo Dx: EX ABERTURA DE FX EN FBUR (CUELLO INTERTROCANTERICA SUPRACAPEDILEA) CON FIJACION INTERNA (DISPOSITIVO

DE FX U OSTEOSINTESIS)

*OBS: CLAVO CEPALONEOLAR LARGO

16-28 general - GÉNERO FABIÁN CASTAÑO LIZABAZO

ESPECIALIDAD: MEDICINA GENERAL.

- SIEMPRE REPOSICION DE POTASSIO

diagnostico - DIANA ROCIO ROMERO CHACON

ESPECIALIDAD: NEFROLOGIA GENERAL

Solicitud Ayapo Dx: ANTICUERPOS ANTIGLOMERULARES, DETECCION (RASSTREO O PAI) POR MICROTECNICA

*OBS: RESERVAR 2 UGR

Solicitud Ayapo Dx: HEMODIASIFICACION SISTEMA RI (ANTIGENO INDI) POR MICROTECNICA

*OBS: RESERVAR 2 UGR

Solicitud Ayapo Dx: HEMODIASIFICACION SUSTANCIA ABND, DIRECTA O GLOBULAR POR MICROTECNICA +

*OBS: RESERVAR 2 UGR

Solicitud Ayapo Dx: HEMODIASIFICACION GRUPO ABO, INVERSA O SERICA POR MICRO-TECNICA *

*OBS: RESERVAR 2 UGR

23-43 especialista - DIANA ROCIO ROMERO CHACON

ESPECIALIDAD: MEDICINA GENERAL.

GRIEFENSE MEDICAS - NOCHE

2021-02-02	01:52 Angélica - ANGELA MARIA JIMENEZ CAMPO ESPECIALIDAD: ENFERMERIA REVISADO	- MONITORIA CONTINUA EN UNIDAD DE CIUDADOS INTERMEDIOS - HADA VIA ORAL - LADO DE MONITORIA CONTINUA A 20 CC/H - DAD 10% 30 CC/H SI GLUCOMETRIAS <100 MG/DL - OMERAZOL 40 MG EV CADA 24 HORAS - REPOSICION DE POTASIO 450 SNN 0,9% + 50CC NATROL PASAR POR CCV A 15CC/HORA, 3RECORRIDO... SUSPENDER... - HIBROMORFONA AMPOLLA Y 2MG DILUIR AMPOLLA EN 10CC Y ADMINISTRAR ZCC (0,4MG) CADA 4 HORAS - SI LO REQUIERE - ADMINISTRAR MEDICAMENTOS Y 500MG DE HIBROMORFONA 2 TABLETAS CADA 6 HORAS VO - TRANSFUSION 1 POOL DE PLAQUETAS ** NUEVO** - SE RESERVA 2 UNIDADES DE GLOBULOS ROJOS** NUEVO** - TROMBOPROFILAXIS MECANICA - GLUCOMETRIAS CADA 6 HORAS - CIRUGIA DE PEYRIS - SS PARACETOLICOS CONTROL 02/02/2021 MADRUGADA - EN PROCESO DE CONDUCTA QUIRURGICA - SEGUIMIENTO ESTALCTO DE HEMOGLOBINA Y PLAQUETAS - TERAPIA RESPIRATORIA - CUIDADOS DE HERIDAS - MEDIDAS ANTIESCARA - HIBOUILIZACION PLUVICA - VIGILAS SANGRINADOS - CONTROL DE SIGNOS VITALES
	09:10 general - GERIER FABIAN CASTAÑO LIZABAZO ESPECIALIDAD: MEDICINA GENERAL	Solicitud Apoyo Dx: HEMOGRAMA IV HEMOGLOBINA, HEMATOCRITO, RECuento DE ERIOTROCITOS, INDICES ERIOTROCITARIOS, LEUCOGRAMA, RECuento DE PLAQUETAS, INDICES PLAQUETARIOS Y MORFOLOGIA ELECTRONICA E HISTOGRAMA] METODO AUTOMATICO **Ods: ANOXA
	09:20 general - GERIER FABIAN CASTAÑO LIZABAZO ESPECIALIDAD: MEDICINA GENERAL	Solicitud Apoyo Dx: HEMOCLASIFICACION GRUPO ABO, DIRECTA O GLOBULAR POR MICROTECNICA + **Ods: se reserva 1 unidad de coag. Solicitud Apoyo Dx: HEMOCLASIFICACION GRUPO ABO, INVERSA O SERICA POR MICRO-TECNICA **Ods: se reserva 1 unidad de coag. Solicitud Apoyo Dx: HEMOCLASIFICACION SISTEMA RH [ANTIGENO RH D] POR MICROTECNICA **Ods: se reserva 1 unidad de coag. Solicitud Apoyo Dx: ANTICUERPOS IRREGULARES, DETECCION [PASSTREO O RAU] POR MICROTECNICA Solicitud Apoyo Dx: PRUEBA DE COMBATIBILIDAD, CRUZADA MAYOR POR MICROTECNICA **Ods: se reserva 1 unidad de coag. Solicitud Apoyo Dx: APLICACION DE LA UNIDAD DE GLOBULOS ROJOS O ERIOTROCITOS LEUCORREDUCCIONOS O DELEUCOCITADOS + **Ods: se reserva 1 unidad de coag. **Ods: se reserva 1 unidad de coag. **Ods: se reserva 1 unidad de coag.
	10:45 general - GERIER FABIAN CASTAÑO LIZABAZO ESPECIALIDAD: MEDICINA GENERAL	MONITORIA CONTINUA EN UNIDAD DE CIUDADOS INTERMEDIOS - HADA VIA ORAL - LEV SSN HIBUSION CONTINUA A 20 CC/H - DAD 10% 30 CC/H SI GLUCOMETRIAS <100 MG/DL - OMERAZOL 40 MG EV CADA 24 HORAS ***SUSPENDER*** - HIBROMORFONA AMPOLLA Y 2MG DILUIR AMPOLLA EN 10CC Y ADMINISTRAR ZCC (0,4MG) CADA 4 HORAS - SI LO REQUIERE - ADMINISTRAR RESCATES DE IEC (0,2MG) ENTRE POSIS - ACETAMINOFIN TABLETA X 500MG ADMINISTRAR 2 TABLETAS CADA 6 HORAS VO - SE RESERVA 1 UNIDADES DE GLOBULOS ROJOS *** NUEVO** - TROMBOPROFILAXIS MECANICA - CIRUGIA DE PEYRIS - SS PARACETOLICOS CONTROL 02/02/2021 MADRUGADA - EN PROCESO DE CONDUCTA QUIRURGICA - SEGUIMIENTO ESTALCTO DE HEMOGLOBINA Y PLAQUETAS - CUIDADOS DE HERIDAS - MEDIDAS ANTIESCARA - HIBOUILIZACION PLUVICA - VIGILAS SANGRINADOS - CUIDADOS DE HERIDAS - CONTROL DE SIGNOS VITALES - CONTROL DE SIGNOS VITALES - CONTROL DE SIGNOS VITALES
	14:02 general - JULIANA SALAZAR POSSO ESPECIALIDAD: ENFERMERIA REVISADO	Solicitud Apoyo Dx: HEMOCLASIFICACION GRUPO ABO, DIRECTA O GLOBULAR POR MICROTECNICA + **Ods: se reserva 1 unidad de coag. Solicitud Apoyo Dx: HEMOCLASIFICACION GRUPO ABO, INVERSA O SERICA POR MICRO-TECNICA **Ods: se reserva 1 unidad de coag. Solicitud Apoyo Dx: HEMOCLASIFICACION SISTEMA RH [ANTIGENO RH D] POR MICROTECNICA **Ods: se reserva 1 unidad de coag. Solicitud Apoyo Dx: ANTICUERPOS IRREGULARES, DETECCION [PASSTREO O RAU] POR MICROTECNICA Solicitud Apoyo Dx: PRUEBA DE COMBATIBILIDAD, CRUZADA MAYOR POR MICROTECNICA **Ods: se reserva 1 unidad de coag. Solicitud Apoyo Dx: APLICACION DE LA UNIDAD DE GLOBULOS ROJOS O ERIOTROCITOS LEUCORREDUCCIONOS O DELEUCOCITADOS + **Ods: se reserva 1 unidad de coag. **Ods: se reserva 1 unidad de coag. **Ods: se reserva 1 unidad de coag.

2021-02-02	16:24 general - JULIANA SALAZAR POSSO ESPECIALIDAD: MEDICINA GENERAL	Solicitud Apoyo Dx: TIEMPO DE TROMBOPLASTINA PARCIAL [PTT] **Ods: noche Solicitud Apoyo Dx: TIEMPO DE TROMBOPLASTINA PARCIAL [PTT] **Ods: noche Solicitud Apoyo Dx: HEMOGRAMA IV HEMOGLOBINA, HEMATOCRITO, RECuento DE ERIOTROCITOS, INDICES ERIOTROCITARIOS, LEUCOGRAMA, RECuento DE PLAQUETAS, INDICES PLAQUETARIOS Y MORFOLOGIA ELECTRONICA E HISTOGRAMA] METODO AUTOMATICO **Ods: noche Solicitud Apoyo Dx: ACIDO LACTICO [L-LACTATO] AUTOMATIZADO Solicitud Apoyo Dx: CURO [CLORURO] **Ods: noche Solicitud Apoyo Dx: NITROGENO UREICO [BUN] **Ods: noche Solicitud Apoyo Dx: POTASIO **Ods: noche Solicitud Apoyo Dx: SODIO **Ods: noche Solicitud Apoyo Dx: PROTEINA C REACTIVA, CUANTITATIVO DE ALTA REACCION Solicitud Apoyo Dx: CREATININA EN SIERO U OTROS FLUIDOS **Ods: noche
	17:51 general - ELIANORA SERNA GOMEZ ESPECIALIDAD: ANESTESIOLOGIA	MONITORIA CONTINUA EN UNIDAD DE CIUDADOS INTERMEDIOS - HADA VIA ORAL - LEV SSN HIBUSION CONTINUA A 20 CC/H - DAD 10% 30 CC/H SI GLUCOMETRIAS <100 MG/DL - OMERAZOL 40 MG EV CADA 24 HORAS ***SUSPENDER*** - HIBROMORFONA AMPOLLA Y 2MG DILUIR AMPOLLA EN 10CC Y ADMINISTRAR ZCC (0,4MG) CADA 4 HORAS - SI LO REQUIERE - ADMINISTRAR RESCATES DE IEC (0,2MG) ENTRE POSIS - ACETAMINOFIN TABLETA X 500MG ADMINISTRAR 2 TABLETAS CADA 6 HORAS VO - SE RESERVA 1 UNIDADES DE GLOBULOS ROJOS *** NUEVO** - TROMBOPROFILAXIS MECANICA - CIRUGIA DE PEYRIS - SS PARACETOLICOS CONTROL 02/02/2021 MADRUGADA - EN PROCESO DE CONDUCTA QUIRURGICA - SEGUIMIENTO ESTALCTO DE HEMOGLOBINA Y PLAQUETAS - CUIDADOS DE HERIDAS - MEDIDAS ANTIESCARA - HIBOUILIZACION PLUVICA - VIGILAS SANGRINADOS - CUIDADOS DE HERIDAS - CONTROL DE SIGNOS VITALES - CONTROL DE SIGNOS VITALES - CONTROL DE SIGNOS VITALES
	18:11 general - JULIANA SALAZAR POSSO ESPECIALIDAD: MEDICINA GENERAL	Solicitud Apoyo Dx: GASES ARTERIALES (EN REPOSO O EN EJERCICIO) **Ods: Dos unidades
	19:14 general - FELIX SANCHEZ CHAVEZ ESPECIALIDAD: TRAUMATOLOGIA-ORTOPEDIA	Solicitud Apoyo Dx: TRAUMATOLOGIA-ORTOPEDIA **Ods: FEMUR DERECHO, CONTROL POSQUIRURGICO.
	19:36 general - GERIER FABIAN CASTAÑO LIZABAZO ESPECIALIDAD: MEDICINA GENERAL	Solicitud Apoyo Dx: HEMOCLASIFICACION GRUPO ABO, DIRECTA O GLOBULAR POR MICROTECNICA + **Ods: se reserva 1 unidad de coag. Solicitud Apoyo Dx: HEMOCLASIFICACION GRUPO ABO, INVERSA O SERICA POR MICRO-TECNICA **Ods: se reserva 1 unidad de coag. Solicitud Apoyo Dx: HEMOCLASIFICACION SISTEMA RH [ANTIGENO RH D] POR MICROTECNICA **Ods: se reserva 1 unidad de coag. Solicitud Apoyo Dx: ANTICUERPOS IRREGULARES, DETECCION [PASSTREO O RAU] POR MICROTECNICA Solicitud Apoyo Dx: PRUEBA DE COMBATIBILIDAD, CRUZADA MAYOR POR MICROTECNICA **Ods: se reserva 1 unidad de coag. Solicitud Apoyo Dx: APLICACION DE LA UNIDAD DE GLOBULOS ROJOS O ERIOTROCITOS LEUCORREDUCCIONOS O DELEUCOCITADOS + **Ods: se reserva 1 unidad de coag. **Ods: se reserva 1 unidad de coag. **Ods: se reserva 1 unidad de coag.

[illegible]

	09-06	Solicitar Apoyo Dx: CREATININA EN SUEÑO Y OTROS FLUIDOS anagelano - ANA MARIA GALINDO MOORE Especialidad: MEDICINA GENERAL. TRAER A SALA DE HOSPITALIZACION EN HORAS DE LA MAÑANA POSTERIOR A NEONTE DE HEMOGRAMA POST TRANSFUSIONAL.
	09-06	- DETERMINAR NIVEL CONTINUO A 40 CC/Hr - DAJO LPS, 30 CC/Hr SI GLUCOCORIAS <100 MG/DL - HEMOGLOBINA ANIOLA X 245 DLUIR ANIOLA EN TERC Y ADMINISTRAR SCC (0-ANG) CADA 4 HORAS - SILO REQUIRE ADMONSTRAR SCCS 6 HRS (0-ANG) ENTRE DOSIS - ACEANIMOTRI TABLTA X 500MG ADMINISTRAR 2 TABLETS CADA 8 HORAS VO - RADIOPROFILAXIS MECNICA - GUICOMETRIAS CADA 6 HORAS. - TENDIR RESPIRATORIA - MONITOREAR SIGNOS VITALES - MEDIDAS ANTIESCARA - VIGILAR SANGRADOS. - CONTROL DE LIQUIDOS ADMINISTRADOS Y ELIMINADOS. - GASTRA CON LACTOSA EN GLUCOCORIAS >100MG (02/07) - REVISAR NIVEL INTRAVENOSO SURTIDA POR PARTE DE ORTOPEdia (09/07) - SEGUIMIENTO POR ORTOPEdia Y CIRUGIA DE FLEBIS - EN PROCESO DE REALIZACION RADIOGRAFA DE FLEBIS POST QUIRURGICA - EN PROCESO DE REALIZACION HEMOGAMA POST TRANSFUSIONAL 12-400 - CONTROL DE SIGNOS VITALES - MONITOREAR DOPPLER DE VASOS ARTERIALES DE MIEMBROS SUPERIORES - *Oss: HIEMORO SUPERIOR IZQUIERDO
	09-17	derechito - DARLY ANDREA MARINO GUZMAN Especialidad: OBSTETRICIA REVISADO
	16-16	anagelano - ANA MARIA GALINDO MOORE Especialidad: MEDICINA GENERAL. - ** SUSPENDER HIDROKORTONA ** - ** INICIAR TRAMADOL 50 MG IV CADA 12 HORAS ** - ** INICIAR METOCLOPRAMIDA 10 MG IV MEDIA HORA ANTES DE ADMINISTRAR TRAMADOL ** - ** CAMBIO ACETAMINOFEN 1 GR VO CADA 6 HORAS ** - MEDICAMENTO COMPLETO, CONCENTRACION 167ML ANIOLA, DIAS DE TRATAMIENTO: 1 OBSERVACIONES:
	16-00	anagelano - ANA MARIA GALINDO MOORE Especialidad: MEDICINA GENERAL. Solicitar Ptec Dx: REDUCCION ABIERTA DE FRACTURA EN FLEBIS (ACERBUALO REBORDE ANTERIOR O POSTERIOR) CON FIJACION INTERTRA (DISPOSITIVOS DE FIJACION U OSTEOSINTESIS) *Oss:
	21-115	Karimendi - KAROL VIBERT GOMEZ CHAVARRO Especialidad: MEDICINA GENERAL HISTORIA CLINICA: - SEGUIMIENTO POR ORTOPEdia Y CIRUGIA DE FLEBIS - DIETA ESPESA - LEV SEN INFUSION CONTINUA A 40 CC/Hr - ONEPALCO: 20 MG VO CADA 24 HORAS - HEMOGLOBINA 10.5 G/DL - HEMOCOPRIMIDA 10MG IV MEDIA HORA ANTES DE TRAMADOL - DEFROMA 1 GR IV CADA 8 HORAS - ACEANIMOTRI TABLTA X 500MG ADMINISTRAR 2 TABLETS CADA 6 HORAS VO - TROMBOPROFILAXIS MECNICA - GUICOMETRIAS CADA 6 HORAS - TENDIR RESPIRATORIA - MONITOREAR SIGNOS VITALES - MEDIDAS ANTIESCARA - VIGILAR SANGRADOS. - CONTROL DE LIQUIDOS ADMINISTRADOS Y ELIMINADOS. - CIENCIA CON 2 UNIDADES DE GLUCULOS ROLOS RESERVADOS (02/07) - PRIMERA INTERVENCIÓN QUIRURGICA POR PARTE DE ORTOPEdia (04/07) REDUCCION ABIERTA DE FRACTURA ACETABULAR IZQUIERDA - 55 CM Y TIEMPOS DE COAGULACION.
	05-32	Karimendi - KAROL VIBERT GOMEZ CHAVARRO Especialidad: MEDICINA GENERAL. Solicitar Apoyo Dx: PRUEBA DE COMPARTIBILIDAD, CRUZADA HADOR POR MICROSCOPICO Solicitar Apoyo Dx: APLICACION DE LA UNIDAD DE GLOBULOS ROJOS O ERMOCITOS *Oss:
	05-32	Solicitar Apoyo Dx: TIEMPO DE PROTHROMBIN (PTT) *Oss:
	05-32	Solicitar Apoyo Dx: TIEMPO DE TROMBOPLASTIA PARCIAL (PTT) *Oss:
	05-32	Solicitar Apoyo Dx: HEMOGRAMA IV (HEMOGLOBINA, HEMATOCITO, RECIENTE DE ERMOCITOS, INDICES ERMOCITARIOS, LEUCOCITARIA, RECIENTE DE PLAQUETAS, INDICES PLAUQUETARIOS Y MORFOLOGIA ELECTRONICA E HISTOGRAMA METODO AUTOMATICO)
	05-32	Solicitar Apoyo Dx: HEMOGRAMA IV (HEMOGLOBINA, HEMATOCITO, RECIENTE DE ERMOCITOS, INDICES ERMOCITARIOS, LEUCOCITARIA, RECIENTE DE PLAQUETAS, INDICES PLAUQUETARIOS Y MORFOLOGIA ELECTRONICA E HISTOGRAMA METODO AUTOMATICO)
	05-32	*Oss: POSTTRANSFUSIONAL.

	- VIGILAR SANGRADOS. PROCESO - AUTORIZACION OTS DE FEMUR + CURETAGE + APLICACION DE INYECTOS + RETIRO D ETUTOR + OSTEOSTOMIA + LIGAMENTORRAFIA + TENDONESIS MATERIALES : PLACA D EFEMUR DISTAL ANGULADO VARIABLE - INYECTOS OSEOS CHIP ESPONJOSO + TUTOR MODULAR BARRA 14 MM , EXTERNALIZAGS
2021-02-14	andresch - ANDRES FELIPE SANCHEZ CHAVEZ 10:37 ESPECIALIDAD: TRAUMATOLOGIA-ORTOPEdia - SEGUIMIENTO POR ORTOPEdia Y CIRUGIA DE PELVIS - DIETA COMUN - TAPON HERNIAZADO - ORFERAZOL 20 MG VO CADA 24 HORAS - TRAMADOL AMP 50MG CADA 8 HORAS SC - HIDROKORTONA AMP 2 MG, APLICAR 0.4 MG CADA 6 HORAS - DIFERONA 2 GR IV CADA 8 HORAS - EMOXAPARINA 40MG , ADMINI 1 AMP CAD 24 HRS - ACETAMINOFEN TABLET X 500MG ADMINISTRAR 2 TABLETS CADA 6 HORAS VO - BISACODILO 5MG , DAR 1TAB DIA - MEDIDAS ANTIESCARA, - VIGILAR SANGRADOS. PROCESO - AUTORIZACION OTS DE FEMUR + CURETAGE + APLICACION DE INYECTOS + RETIRO D ETUTOR + OSTEOSTOMIA + LIGAMENTORRAFIA + TENDONESIS MATERIALES : PLACA DE FEMUR DISTAL ANGULADO VARIABLE - INYECTOS OSEOS CHIP ESPONJOSO + TUTOR MODULAR BARRA 14 MM , EXTERNALIZAGS
2021-02-15	derechid - DEISS EDICION COMO OLIVEROS 12:18 ESPECIALIDAD: TRAUMATOLOGIA-ORTOPEdia - SEGUIMIENTO POR ORTOPEdia Y CIRUGIA DE PELVIS - DIETA COMUN - TAPON HERNIAZADO - ORFERAZOL 20 MG VO CADA 24 HORAS - TRAMADOL AMP 50MG CADA 8 HORAS SC - HIDROKORTONA AMP 2 MG, APLICAR 0.4 MG CADA 6 HORAS - DIFERONA 2 GR IV CADA 8 HORAS - EMOXAPARINA 40MG , ADMINI 1 AMP CAD 24 HRS - ACETAMINOFEN TABLET X 500MG ADMINISTRAR 2 TABLETS CADA 6 HORAS VO - BISACODILO 5MG , DAR 1TAB DIA - MEDIDAS ANTIESCARA, - VIGILAR SANGRADOS. PROCESO - AUTORIZACION OTS DE FEMUR + CURETAGE + APLICACION DE INYECTOS + RETIRO D ETUTOR + OSTEOSTOMIA + LIGAMENTORRAFIA + TENDONESIS MATERIALES : PLACA DE FEMUR DISTAL ANGULADO VARIABLE - INYECTOS OSEOS CHIP ESPONJOSO + TUTOR MODULAR BARRA 14 MM , EXTERNALIZAGS
2021-02-16	andresch - ANDRES FELIPE SANCHEZ CHAVEZ 09:03 ESPECIALIDAD: TRAUMATOLOGIA-ORTOPEdia - SEGUIMIENTO POR ORTOPEdia Y CIRUGIA DE PELVIS - DIETA COMUN - TAPON HERNIAZADO - ORFERAZOL 20 MG VO CADA 24 HORAS - TRAMADOL AMP 50MG CADA 8 HORAS SC - HIDROKORTONA AMP 2 MG, APLICAR 0.4 MG CADA 6 HORAS SEGUN DOLOR**** - DIFERONA 2 GR IV CADA 8 HORAS - EMOXAPARINA 40MG , ADMINI 1 AMP CAD 24 HRS - ACETAMINOFEN TABLET X 500MG ADMINISTRAR 2 TABLETS CADA 6 HORAS VO - BISACODILO 5MG , DAR 1TAB DIA ***SUSPENDER***** - MEDIDAS ANTIESCARA, - VIGILAR SANGRADOS. PROCESO - SS PARACUTOS DE CONTORN - AUTORIZACION OTS DE FEMUR + CURETAGE + APLICACION DE INYECTOS + RETIRO D ETUTOR + OSTEOSTOMIA + LIGAMENTORRAFIA + TENDONESIS MATERIALES : PLACA DE FEMUR DISTAL ANGULADO VARIABLE - INYECTOS OSEOS CHIP ESPONJOSO + TUTOR MODULAR BARRA 14 MM , EXTERNALIZAGS
2021-02-17	andresch - JOHAI JARRO PEREZ 13:18 ESPECIALIDAD: TRAUMATOLOGIA-ORTOPEdia - SEGUIMIENTO POR ORTOPEdia Y CIRUGIA DE PELVIS - DIETA COMUN

	- TAPON HERNIAZADO - ORFERAZOL 20 MG VO CADA 24 HORAS - TRAMADOL AMP 50MG CADA 8 HORAS SC - HIDROKORTONA AMP 2 MG, APLICAR 0.4 MG CADA 6 HORAS SEGUN DOLOR**** - DIFERONA 2 GR IV CADA 8 HORAS - EMOXAPARINA 40MG , ADMINI 1 AMP CAD 24 HRS - ACETAMINOFEN TABLET X 500MG ADMINISTRAR 2 TABLETS CADA 6 HORAS VO - BISACODILO 5MG , DAR 1TAB DIA - MEDIDAS ANTIESCARA, - VIGILAR SANGRADOS. PROCESO - AUTORIZACION OTS DE FEMUR + CURETAGE + APLICACION DE INYECTOS + RETIRO D ETUTOR + OSTEOSTOMIA + LIGAMENTORRAFIA + TENDONESIS MATERIALES : PLACA DE FEMUR DISTAL ANGULADO VARIABLE - INYECTOS OSEOS CHIP ESPONJOSO + TUTOR MODULAR BARRA 14 MM , EXTERNALIZAGS
2021-02-18	andresch - ANDRES FELIPE SANCHEZ CHAVEZ 08:13 ESPECIALIDAD: TRAUMATOLOGIA-ORTOPEdia - SEGUIMIENTO POR ORTOPEdia Y CIRUGIA DE PELVIS - DIETA COMUN - TAPON HERNIAZADO - ORFERAZOL 20 MG VO CADA 24 HORAS - TRAMADOL AMP 50MG CADA 8 HORAS SC - HIDROKORTONA AMP 2 MG, APLICAR 0.4 MG CADA 6 HORAS SEGUN DOLOR**** - DIFERONA 2 GR IV CADA 8 HORAS - EMOXAPARINA 40MG , ADMINI 1 AMP CAD 24 HRS - ACETAMINOFEN TABLET X 500MG ADMINISTRAR 2 TABLETS CADA 6 HORAS VO - BISACODILO 5MG , DAR 1TAB DIA - MEDIDAS ANTIESCARA, - VIGILAR SANGRADOS. PROCESO - AUTORIZACION OTS DE FEMUR + CURETAGE + APLICACION DE INYECTOS + RETIRO D ETUTOR + OSTEOSTOMIA + LIGAMENTORRAFIA + TENDONESIS MATERIALES : PLACA DE FEMUR DISTAL ANGULADO VARIABLE - INYECTOS OSEOS CHIP ESPONJOSO + TUTOR MODULAR BARRA 14 MM , EXTERNALIZAGS
2021-02-19	Numabagu - HUMBERTO ALEJANDRO ORLANDO GUERRERO 09:43 ESPECIALIDAD: TRAUMATOLOGIA-ORTOPEdia - SEGUIMIENTO POR ORTOPEdia Y CIRUGIA DE PELVIS - DIETA COMUN - TAPON HERNIAZADO - ORFERAZOL 20 MG VO CADA 24 HORAS - TRAMADOL AMP 50MG CADA 8 HORAS SC - HIDROKORTONA AMP 2 MG, APLICAR 0.4 MG CADA 6 HORAS SEGUN DOLOR**** - DIFERONA 2 GR IV CADA 8 HORAS - EMOXAPARINA 40MG , ADMINI 1 AMP CAD 24 HRS - ACETAMINOFEN TABLET X 500MG ADMINISTRAR 2 TABLETS CADA 6 HORAS VO - BISACODILO 5MG , DAR 1TAB DIA - MEDIDAS ANTIESCARA, - VIGILAR SANGRADOS. PROCESO - AUTORIZACION OTS DE FEMUR + CURETAGE + APLICACION DE INYECTOS + RETIRO D ETUTOR + OSTEOSTOMIA + LIGAMENTORRAFIA + TENDONESIS MATERIALES : PLACA DE FEMUR DISTAL ANGULADO VARIABLE - INYECTOS OSEOS CHIP ESPONJOSO + TUTOR MODULAR BARRA 14 MM , EXTERNALIZAGS
2021-02-20	andresch - ANDRES FELIPE SANCHEZ CHAVEZ 10:00 ESPECIALIDAD: TRAUMATOLOGIA-ORTOPEdia - SEGUIMIENTO POR ORTOPEdia Y CIRUGIA DE PELVIS - DIETA COMUN - TAPON HERNIAZADO - ORFERAZOL 20 MG VO CADA 24 HORAS - TRAMADOL AMP 50MG CADA 8 HORAS SC - HIDROKORTONA AMP 2 MG, APLICAR 0.4 MG CADA 6 HORAS SEGUN DOLOR**** - DIFERONA 2 GR IV CADA 8 HORAS - EMOXAPARINA 40MG , ADMINI 1 AMP CAD 24 HRS - ACETAMINOFEN TABLET X 500MG ADMINISTRAR 2 TABLETS CADA 6 HORAS VO - BISACODILO 5MG , DAR 1TAB DIA - MEDIDAS ANTIESCARA, - VIGILAR SANGRADOS. PROCESO - AUTORIZACION OTS DE FEMUR + CURETAGE + APLICACION DE INYECTOS + RETIRO D ETUTOR + OSTEOSTOMIA + LIGAMENTORRAFIA + TENDONESIS MATERIALES : PLACA DE FEMUR DISTAL ANGULADO VARIABLE - INYECTOS OSEOS CHIP ESPONJOSO + TUTOR MODULAR BARRA 14 MM , EXTERNALIZAGS



RECOMENDACIONES MÉDICAS

DATOS DEL PACIENTE

NOMBRE	ANA CAROLINA ARENAS RAMIREZ	IDENTIFICACIÓN	CC 38681125
HISTORIAL CLINICA	38681125 - CC	FECHA DE NACIMIENTO	11/8/1983
EDAD	37 Años	SEXO	F
TELEFONO	3174154912	RESIDENCIA	CARRERA 29BIS 32 23, VALLE DEL CAUCA-CALI
CLIENTE	EMSSANAR SAS	PLAN	EMSSANAR S.A.S. SUBSIDIADO EVENTO 2019
TIPO AFILIADO	SUBSIDIADO	SERVICIO	HOSPITALARIO
DEPARTAMENTO	HQS003 - HOSPITALIZACION 3 PISO	CAMA	H308B
FECHA DE INGRESO	27/01/2021 05:37 PM	FECHA DE EGRESO	

EVOLUCIÓN:	4655930	FECHA:	03/03/2021	TIPO DE ATENCIÓN:	EGRESO
RECOMENDACIONES					
▪ Reconsultar si presenta fiebre ▪ Reconsultar si dolor persiste a pesar de los analgesicos ▪ Reconsultar si presenta secreción por la herida ▪ Reconsultar si presenta daño en la sutura de la herida ▪ Reconsultar si presenta mareo ▪ Reconsultar si presenta dolor de cabeza ▪ Reconsultar si presenta deterioro del estado de conciencia ▪ Reconsultar si presenta dificultad para respirar o ahogo ▪ Reconsultar si presenta sensación de opresión en el pecho ▪ Reconsultar si presenta dolor abdominal o vomito persistente ▪ EN CASO DE DIARREA: Reconsultar si presenta mas de cinco deposiciones liquidas al día, intolerancia a los liquidos y alimentos, mareo, lengua seca ▪ EN CASO DE FIEBRE: Reconsultar si presenta puntos rojos o morados en el cuerpo, sangrado por mucosas, materia fecal con sangre, intolerancia a la via oral, vomito persistente o con sangre, dolor muscular generalizado y persistente, dolor retro-ocular, dolor abdominal, disminucion en la frecuencia de orina					
RECOMENDACIONES ADICIONALES					


PROFESIONAL: JHON JAIRO PEREZ
CC - 91524615 - T.P 60742/54
ESPECIALIDAD - TRAUMATOLOGIA-ORTOPEDIA

Imprimió: JHON JAIRO PEREZ - jhoperpe

Fecha Impresión: 2021/3/3 - 12:20:06



No. EVOLUCION	4655930	FECHA FORMULA	03/03/2021	No. INGRESO	272833
IDENTIFICACION	CC 38681125	PACIENTE	ANA CAROLINA ARENAS RAMIREZ	EDAD 37 Años	SEXO F
CLIENTE	EMSSANAR SAS	PLAN	EMSSANAR S.A.S. SUBSIDIADO EVENTO 2019	TIPO AFILIADO	SUBSIDIADO RANGO 1

1. ACETAMINOFEN 500MG TABLETA 500MG TABLETA

VIA DE ADMINISTRACIÓN: ORAL
DOSIS 2 TABLETA (S) cada 6 Hora(s)
CANTIDAD 240 (Doscientos cuarenta) TABLETA (S) por 500MG
DIAS TRATAMIENTO 30 DIA(S)

2. CARBAMAZEPINA 200MG TABLETAS 200MG TABLETA

VIA DE ADMINISTRACIÓN: ORAL
DOSIS 1 TABLETA (S) cada 24 Hora(s)
CANTIDAD 30 (Treinta) TABLETA (S) por 200MG
DIAS TRATAMIENTO 30 DIA(S)

3. NAPROXENO 250MG TABLETA 250MG TABLETA

VIA DE ADMINISTRACIÓN: ORAL
DOSIS 1 TABLETA (S) cada 8 Hora(s)
CANTIDAD 30 (Treinta) TABLETA (S) por 250MG
DIAS TRATAMIENTO 10 DIA(S)

4. OMEPRAZOL 20MG CAPSULA 20MG CAPSULA

VIA DE ADMINISTRACIÓN: ORAL
DOSIS 1 CAPSULA (S) cada 24 Hora(s)
CANTIDAD 30 (Treinta) CAPSULA por 20MG
DIAS TRATAMIENTO 30 DIA(S)

5. ENOXAPARINA 40MG/4ML SOLUCION INYECTABLE 40MG/4ML SOLUCION INYECTABLE

VIA DE ADMINISTRACIÓN: SUBCUTANEA
DOSIS 1 SOLUCION cada 24 Hora(s)
CANTIDAD 30 (Treinta) AMPOLLA por 40MG/4ML
DIAS TRATAMIENTO 30 DIA(S)

6. TRAMADOL 100MG/10ML SOLUCION ORAL 100MG/10ML GOTA (S)

VIA DE ADMINISTRACIÓN: ORAL
DOSIS 10 GOTA (S) cada 8 Hora(s)
CANTIDAD 2 (Dos) FRASCO por 100MG/10ML
DIAS TRATAMIENTO 15 DIA(S)

VALIDEZ : 15 Días

FECHA DE VENCIMIENTO : 17/3/2021

DIAGNOSTICO PRINCIPAL: T07X - TRAUMATISMOS MULTIPLES NOESPECIFICADOS

MEDICO TRATANTE :

PROFESIONAL : JHON JAIRÓ PEREZ
CC - 91524615 - T.P 60742/54
ESPECIALIDAD - MEDICO (A) ESPECIALISTA



Fecha : 27/01/2021 Atendio : 1117 - JHON JAIRO PEREZ
Identifi: CC 38681125 Paciente: ANA CAROLINA ARENAS RAMIREZ Edad : 37 Años Sexo : F HC : CC38681125
Cliente : EMSSANAR SAS Plan : EMSSANAR S.A.S. SUBSIDIADO EVENTO 2019 Tipo Afiliado: Subsidiado
Profesional: JHON JAIRO PEREZ NIVEL TRIAGE: ATENCION PRIORITARIA Especialidad: TRAUMATOLOGIA-ORTOPEDIA

SOLICITUD DE SERVICIOS

1727946 - 930803 - (6) ANÁLISIS DE UNIDADES MOTORAS POR NEUROCONDUCCIÓN.

1727966 - 869500 - (6) CURACION DE LESION EN PIEL O TEJIDO CELULAR SUBCUTANEO SOD

DIAGNOSTICO PRINCIPAL: T07X - TRAUMATISMOS MULTIPLES NOESPECIFICADOS

Nombres y Apellidos del Médico: JHON JAIRO PEREZ

- - 60742/54

DATOS DEL PACIENTE:

NOMBRE: Arenas Ramirez Ana Carolina
EDAD: 37 Años
ESTUDIO: RX FEMUR
FECHA: 27.01.2021 18:42

ID: 38681125

ENTIDAD: SOAT

RX FÉMUR del 27.01.2021:

Fractura subtrocantérica del fémur derecho, cabalgada.

Material quirúrgico tipo clavo endomedular también fractura a nivel del foco de la fractura ósea.

Irregularidad del tercio distal de la diáfisis del fémur en relación a fractura previa, ya consolidada, a correlacionar con los antecedentes.

Relaciones articulares conservadas.



LINA MARIA CIFUENTES
MEDICO RADIOLOGO
RM: 190700-07

DATOS DEL PACIENTE:

NOMBRE: Arenas Ramirez Ana Carolina
EDAD: 37 Años
ESTUDIO: RX TOBILLO
FECHA: 27.01.2021 18:42

ID: 38681125

ENTIDAD: SOAT

TOBILLO DERECHO

Solo se cuenta con proyección lateral.

En esta proyección se identifica irregularidad metadiafisiaria distal del peroné en relación a fractura.

Línea lúcida del tercio distal de la diáfisis del peroné que sugiere fractura.

Irregularidad del maléolo medial de la tibia que sugiere fractura intra-articular.

Relaciones articulares conservadas.

Se sugiere complementar con proyección AP o tomografía.



LINA MARIA CIFUENTES
MEDICO RADIOLOGO
RM: 190700-07



Dr. Innomed Medora
GE RIS Administrator
Transcribe: MEDO

DATOS DEL PACIENTE:

NOMBRE: Arenas Ramirez Ana Carolina
EDAD: 37 Años
ESTUDIO: RX CADERA; RX CADERA
FECHA: 27.01.2021 18:42

ID: 38681125

ENTIDAD: SOAT

CADERA DERECHA del 27.01.2021:**HALLAZGOS.**

Densidad ósea disminuida.

Irregularidad de las ramas ilio e isquiopubicas bilaterales que sugieren fracturas no desplazadas.

Irregularidad del techo acetabular izquierdo en relación a fractura ligeramente desplazada del mismo.

Se conservan las relaciones articulares coxofemorales aunque con ligera impactación izquierda probablemente en relación a la fractura del acetábulo.

Fractura subtrocantérica del fémur derecho cabalgada identificándose también fractura del material quirúrgico en el interior del mismo.

Edema de los tejidos blandos.

CADERA IZQUIERDA del 27.01.2021:**HALLAZGOS.**

Densidad ósea disminuida.

Irregularidad de las ramas ilio e isquiopubicas bilaterales que sugieren fracturas no desplazadas.

Irregularidad del techo acetabular izquierdo en relación a fractura ligeramente desplazada del mismo.

Se conservan las relaciones articulares coxofemorales aunque con ligera impactación izquierda probablemente en relación a la fractura del acetábulo.

Fractura subtrocantérica del fémur derecho cabalgada identificándose también fractura del material quirúrgico en el interior del mismo.

Edema de los tejidos blandos.



LINA MARIA CIFUENTES
MEDICO RADIOLOGO
RM: 190700-07



CLÍNICA

DATOS DEL PACIENTE:

NOMBRE: Arenas Ramírez Ana Carolina
EDAD: 37 Años
ESTUDIO: RX CADERA; RX CADERA
FECHA: 27.01.2021 18:42

ID: 38681125

ENTIDAD: SOAT

Transcribe: TRAN35

DATOS DEL PACIENTE:

NOMBRE: Arenas Ramirez Ana Carolina
EDAD: 37 Años
ESTUDIO: RX RODILLA
FECHA: 27.01.2021 18:42

ID: 38681125

ENTIDAD: SOAT

RODILLA DERECHA del 27.01.2021:

Proyección única lateral.

Se conservan la relaciones articulares.

No se define fracturas agudas.

Patela de aspecto usual.

Material quirúrgico en el fémur.



LINA MARIA CIFUENTES
MEDICO RADIOLOGO
RM: 190700-07

Transcribe: TRAN35



CLÍNICA

DATOS DEL PACIENTE:

NOMBRE: Arenas Ramírez Ana Carolina
EDAD: 37 Años
ESTUDIO: RX CODO
FECHA: 27.01.2021 18:42

ID: 38681125

ENTIDAD: SOAT

CODO IZQUIERDO

HALLAZGOS:

Estructura y densidad ósea normal.

Se conservan las relaciones articulares del codo.

La cabeza del radio y el olecranon sin evidencia de alteraciones.

No se definen fracturas.

No hay lesiones líticas o blásticas.

La densidad y la posición de los cojinetes grasos articulares es normal.

La densidad de los tejidos blandos es normal.

OPINION:

RADIOGRAFIA DEL CODO IZQUIERDO SIN EVIDENCIA DE ALTERACIONES.

LINA MARIA CIFUENTES
MEDICO RADIOLOGO
RM: 190700-07



Dr. Innomed Medora
GE RIS Administrator
Transcribe: MEDO

DATOS DEL PACIENTE:

NOMBRE: Arenas Ramirez Ana Carolina
EDAD: 37 Años
ESTUDIO: RX REJA COSTAL
FECHA: 27.01.2021 18:43

ID: 38681125

ENTIDAD: SOAT

REJA COSTAL

Los contornos de los arcos costales se conservan.

No se definen fracturas.

No hay lesiones líticas o blásticas.



LINA MARIA CIFUENTES
MEDICO RADIOLOGO
RM: 190700-07



Dr. Innomed Medora
GE RIS Administrator
Transcribe: MEDO



DATOS DEL PACIENTE:

NOMBRE: Arenas Ramirez Ana Carolina

EDAD: 37 Años

ID: 38681125

ESTUDIO: RX TORAX

FECHA: 27.01.2021 18:43

ENTIDAD: SOAT

TORAX del 27.01.2021:

HALLAZGOS:

Tráquea y grandes bronquios con densidad usual.

Silüeta cardio-mediastínica de tamaño y contornos normales.

Hilios de altura y configuración normal.

En los campos pulmonares no se definen consolidaciones o masas, conservan su densidad.

Diafragma bien definido, con ángulos cardio y costofrenicos libres.

No hay signos de derrame pleural o neumotórax.

Estructuras óseas visualizadas de aspecto normal.

Parcialmente incluido en el estudio se identifica material quirúrgico en el húmero izquierdo.

LINA MARIA CIFUENTES

MEDICO RADIOLOGO

RM: 190700-07

**DATOS DEL PACIENTE:**

NOMBRE: Arenas Ramirez Ana Carolina
EDAD: 37 Años
ESTUDIO: CT TORAX; CT ABDOMEN Y
PELVIS (ABDOMEN TOTAL); CT
PELVIS

ID: 38681125

FECHA: 27.01.2021 20:39

ENTIDAD: SOAT

TAC DE TÓRAX CON MEDIO DE CONTRASTE:**TECNICA:**

En equipo multidetector se practica escanografía del tórax posterior a la administración de contraste endovenoso (100ml), observando:

HALLAZGOS:

Tráquea y grandes bronquios permeables, de configuración normal.
Corazón y grandes vasos de tamaño normal, no hay líquido pericárdico.
Algunas calcificaciones subcarinales de aspecto residual, benigno.
Hilios de configuración normal.
No hay masas o adenopatías en el mediastino.
No hay derrame pleural o neumotórax.
En el parénquima pulmonar no se identifican consolidaciones, masas o nódulos de tejido blando.
Calcificación redondeada de 5 mm en el lóbulo inferior izquierdo de aspecto residual, benigno.
No hay contusiones o laceraciones pulmonares.
No hay patrón de vidrio esmerilado o árbol en gemación.
No hay bronquiectasias.
Estructuras óseas sin alteraciones.
En forma adicional se identifica material quirúrgico en el humero izquierdo de aspecto previo.
Algunos osteofitos en la columna dorsal no significativos.

OPINION:

1. TOMOGRAFIA DE TORAX CONTRASTADA SIN HALLAZGOS DE VALOR PATOLÓGICO.

DATOS DEL PACIENTE:

NOMBRE: Arenas Ramirez Ana Carolina
EDAD: 37 Años
ESTUDIO: CT TORAX; CT ABDOMEN Y
PELVIS (ABDOMEN TOTAL); CT
PELVIS

ID: 38681125

FECHA: 27.01.2021 20:39

ENTIDAD: SOAT

TAC DE ABDOMEN CONTRASTADO**TECNICA:**

En equipo multidetector se realizan cortes axiales desde las bases pulmonares hasta la sínfisis del pubis, luego de la administración del medio de contraste yodado hidrosoluble endovenoso (100ml), observándose:

HALLAZGOS:

El hígado es de forma, tamaño, posición, contornos y densidad normal. No se definen lesiones focales o difusas.

Las estructuras vasculares hepáticas conservan aspecto normal.

No hay dilatación de la vía biliar.

Vesícula biliar fisiológicamente distendida, de paredes delgadas, sin imágenes de cálculos radiodensos o lesiones en su interior. No hay líquido peri vesicular.

El páncreas, glándulas adrenales y el bazo de aspecto normal.

Ambos riñones tienen densidad normal, concentran adecuadamente el medio de contraste, sin identificarse lesiones focales, difusas, masas o quistes.

No hay dilatación del sistema pielocolelector o del uréter.

Aorta y cava de calibre normal.

No hay masas ni adenopatías retroperitoneales.

El tracto gastrointestinal se encuentra parcialmente distendido, sin signos obstructivos, prominencia del colon transverso y ciego, inespecífico, pudiera corresponder a estreñimiento crónico, sin evidencia de lesiones endoluminales visibles en este estudio.

Hernia umbilical con defecto en la pared abdominal de 2 cm, a través el cual se hernia grasa peritoneal en un espacio de 1.2cm.

La vejiga conserva sus contornos, se encuentra desplazada hacia la izquierda por compresión de hematoma del piso pélvico del lado derecho, no se definen lesiones visibles en este estudio.

Útero y anexos de aspecto tomográfico normal.

Hay líquido hacia la parte anterior de la fascia latero-conal y la fosa iliaca derecha, así como en la pelvis en el lado derecho, en relación a hemo-retroperitoneo.

DATOS DEL PACIENTE:

NOMBRE: Arenas Ramirez Ana Carolina
EDAD: 37 Años **ID:** 38681125
ESTUDIO: CT TORAX; CT ABDOMEN Y
PELVIS (ABDOMEN TOTAL); CT
PELVIS
FECHA: 27.01.2021 20:39 **ENTIDAD:** SOAT

Aumento del tamaño del músculo ilio-psoas derecho en relación a edema del mismo con hematoma que genera desplazamiento medial de los vasos iliacos por compresión de los mismos.

Se identifica zona de aumento de la densidad en el piso pélvico en el lado derecho en relación a hematoma, que ocupa un espacio aproximado de 7 cm y que genera efecto compresivo sobre las estructuras adyacentes.

Hay edema de los tejidos blandos de la pared abdominal en el flanco derecho.

Se identifica fractura de la apófisis transversa derecha de L5, no desplazada.

Fractura conminuta del sacro del lado derecho, que compromete el ala sacra, S1, S2, S3 y S4, con extensión a los agujeros de emergencia radicular adyacentes y a la articulación sacroiliaca derecha, con fragmentos desplazados anteriores del ala sacra.

Hay fractura de las ramas ilio e isquio-púbicas bilaterales conminutas no desplazadas.

Fractura del pubis en el lado derecho.

Fractura conminuta del techo acetabular de predominio superior y posterior, asociado a luxación coxofemoral izquierda posterior.

Se identifica hiperdensidad irregular en los tejidos blandos anteriores adyacentes a la fractura del ala sacra derecha, sugiere extravasación del medio de contraste por sangrado activo, que parece provenir de ramas sacras ya que no se contacta directamente con los grandes vasos de la pelvis.

Lo visualizado de ambas arterias iliacas comunes, internas y externas bilaterales, conservan su realce usual.

Las venas iliacas no son evaluables debido a que por la fase de adquisición no presentan un realce significativo por lo cual no se descarta su compromiso.

Se identifica fractura inter-trocantérica del fémur derecho, conminuta y desplazada. También trazo de fractura sub-trocantérico derecho agudo, identificándose material quirúrgico de aspecto previo en el fémur el cual también se encuentra fractura a nivel del foco de fractura sub-trocantérico.

A nivel sub-trocantérico del fémur izquierdo se identifica imagen densa esclerótica de 4 cm, con zona interna de 1 cm de mayor calcificación, sin ruptura de la cortical y sin reacción perióstica, sugiere como primera posibilidad en condroma.

DATOS DEL PACIENTE:

NOMBRE: Arenas Ramirez Ana Carolina
EDAD: 37 Años
ESTUDIO: CT TORAX; CT ABDOMEN Y
PELVIS (ABDOMEN TOTAL); CT
PELVIS

ID: 38681125

FECHA: 27.01.2021 20:39

ENTIDAD: SOAT

OPINION:

1. FRACTURA CONMINUTA DEL SACRO EN EL LADO DERECHO, COMO SE DESCRIBIÓ, IDENTIFICÁNDOSE HIPERDENSIDAD EN LOS TEJIDOS BLANDOS ANTERIORES, QUE SUGIERE SANGRADO ACTIVO, PROBABLEMENTE DE RAMAS SACRAS, ASOCIADO A GRAN HEMATOMA DEL MÚSCULO ILIO-PSOAS Y DE LA PELVIS EN EL LADO DERECHO QUE GENERA COMPRESIÓN DE LAS ESTRUCTURAS ADYACENTES.
2. FRACTURAS DE LAS RAMAS ILIO E ISQUIO-PÚBICAS BILATERALES, ASÍ COMO DEL PUBIS EN EL LADO DERECHO.
3. FRACTURA DEL TECHO Y EL MARGEN POSTERIOR DEL ACETÁBULO IZQUIERDO, DESPLAZADA.
4. LUXACIÓN COXOFEMORAL IZQUIERDA POSTERIOR.
5. FRACTURA INTER-TROCANTÉRICA Y SUB-TROCANTÉRICA DEL FÉMUR DERECHO AGUDAS, CON FRACTURA DEL MATERIAL DE OSTEOSÍNTESIS PREVIO DEL FÉMUR DERECHO A NIVEL DE LA FRACTURA SUB-TROCANTÉRICA.
6. FRACTURA DE LA APÓFISIS TRANSVERSA DERECHA DE L5.
7. HEMO-RETROPERITONEO SECUNDARIO.
8. NO HAY SIGNOS QUE SUGIERAN COMPROMISO TRAUMÁTICO INTRA-ABDOMINAL COMO TAL.

DATOS DEL PACIENTE:

NOMBRE: Arenas Ramirez Ana Carolina
EDAD: 37 Años
ESTUDIO: CT TORAX; CT ABDOMEN Y
PELVIS (ABDOMEN TOTAL); CT
PELVIS

ID: 38681125

FECHA: 27.01.2021 20:39

ENTIDAD: SOAT

TAC DE PELVIS**TECNICA:**

Con tomógrafo multidetector se realizan cortes axiales simples de la pelvis, evidenciando:

HALLAZGOS:

Fractura de la apófisis transversa derecha de L5, no desplazada y que no se extiende al resto del cuerpo vertebral.

Se identifica fractura conminuta del sacro que compromete el ala sacra con fragmentos desplazados hacia anterior, S1, S2, S3 y S4 en el lado derecho con extensión a los agujeros de emergencia radicular adyacentes a la articulación sacroiliaca derecha. Identificándose gran edema y hematoma de los tejidos blandos anteriores pre-sacros de predominio derecho, que incluye el músculo ilio-psoas, identificándose focos hiperdensos anteriores de máximo 3 cm, que ya son visualizados en la tomografía de abdomen con contraste y que el contraste persiste en este estudio.

Fractura lineal no desplazada de ambas ramas isquio-púbicas de predominio izquierdo.

Fractura conminuta del pubis en el lado derecho no desplazada.

Fractura de ambas ramas ilio-púbicas de predominio izquierdo.

Ligera extensión de la fractura ilio-pública derecha del margen anterior del acetábulo en forma de fisura, aunque sin extensión significativa intra-articular, ni desplazamiento.

Fractura conminuta y desplazada del acetábulo izquierdo que compromete el techo y el margen posterior, con fragmentos de 3.7 cm desplazados hacia superior.

Luxación coxofemoral izquierda posterior, no se identifica irregularidad de la cabeza humeral que sugiera fractura.

Se conservan las relaciones articulares sacroiliacas, coxofemoral derecha de la sínfisis del pubis.

**DATOS DEL PACIENTE:**

NOMBRE: Arenas Ramirez Ana Carolina
EDAD: 37 Años
ESTUDIO: CT TORAX; CT ABDOMEN Y
PELVIS (ABDOMEN TOTAL); CT
PELVIS

ID: 38681125

FECHA: 27.01.2021 20:39

ENTIDAD: SOAT

Fractura conminuta inter-trocantérica del fémur derecho, ligeramente desplazada y que se extiende a la base del cuello femoral.

Fractura cabalgada sub-trocantérica del fémur derecho, identificándose a ese nivel fractura de material quirúrgico previo a correlacionar con los antecedentes.

Edema y hematoma de los tejidos blandos adyacentes a las fracturas.

Gran hematoma del piso pélvico en el lado derecho que genera compresión de la vejiga hacia el lado izquierdo.

Coxis de aspecto normal, al igual que la articulación sacro coxígea.

OPINION:

1. FRACTURA CONMINUTA DEL SACRO EN EL LADO DERECHO QUE COMPROMETE S1, S2, S3 Y S4, ASÍ COMO LOS AGUJEROS DE EMERGENCIA RADICULAR ADYACENTES Y LA ARTICULACIÓN SACROILIACA, ASOCIADO A MICRO-SANGRADO ANTERIOR AL ALA SACRA DERECHA EN LOS TEJIDOS BLANDOS.
2. FRACTURA DE LA APÓFISIS TRANSVERSA DERECHA DE L5.
3. FRACTURA CONMINUTA DEL TECHO DEL ACETÁBULO IZQUIERDO DE PREDOMINIO POSTERIOR.
4. LUXACIÓN COXOFEMORAL IZQUIERDA POSTERIOR.
5. FRACTURAS DE LAS RAMAS ILIO E ISQUIO-PÚBICAS BILATERALES, ASÍ COMO DEL PUBIS EN EL LADO DERECHO, LIGERA EXTENSIÓN AL MARGEN ANTERIOR DEL ACETÁBULO DERECHO EN FORMA DE FISURA.
6. FRACTURA INTER-TROCANTÉRICA Y SUB-TROCANTÉRICA DEL FÉMUR DERECHO, AGUDAS, IDENTIFICÁNDOSE FRACTURA TAMBIÉN DE MATERIAL QUIRÚRGICO PREVIO A NIVEL DE LA FRACTURA SUB-TROCANTÉRICA EN EL FÉMUR DERECHO.
7. EDEMA Y HEMATOMA DE LOS TEJIDOS BLANDOS, CON HEMATOMA EN EL PISO PÉLVICO EN EL LADO DERECHO QUE COMPROMETE EL MÚSCULO ILIO-PSOAS.
8. VER DESCRIPCIÓN PARA MEJOR DETALLE.

DATOS DEL PACIENTE:

NOMBRE: Arenas Ramirez Ana Carolina
EDAD: 37 Años
ESTUDIO: CT TORAX; CT ABDOMEN Y
PELVIS (ABDOMEN TOTAL); CT
PELVIS
FECHA: 27.01.2021 20:39

ID: 38681125

ENTIDAD: SOAT



LINA MARIA CIFUENTES
MEDICO RADIOLOGO
RM: 190700-07



DRA. LINA M. CIFUENTES
MEDICO RADIOLOGO
RM. 19700/07

Transcribe: TRAN15

DATOS DEL PACIENTE:**NOMBRE:** Arenas Ramirez Ana Carolina**EDAD:** 37 Años**ID:** 38681125**ESTUDIO:** RX TORAX**FECHA:** 28.01.2021 06:53**ENTIDAD:** SOAT**TORAX PORTÁTIL del 28.01.2021:**

Se obtiene única proyección AP en la que se observa:

Silueta cardiomediastínica de tamaño normal.

Tráquea central.

No observo zonas de ocupación alveolar ni derrames. Hay un pequeño nódulo calcificado de la base pulmonar izquierda de aspecto residual.

Catéter venoso central subclavio derecho con extremo distal localizado en la aurícula ipsilateral.

Material de osteosíntesis en el húmero izquierdo.

Elementos de monitoria externa.



Profesional: SANDRA ELIZABETH

GIRALDO REYES

CC - 29927483 - T.P. 762108

Especialidad - RADIOLOGIA

Transcribe: TRAN35

DATOS DEL PACIENTE:

NOMBRE: Arenas Ramírez Ana Carolina
EDAD: 37 Años
ESTUDIO: RX TOBILLO
FECHA: 29.01.2021 00:35

ID: 38681125
ENTIDAD: Desconocido

RX. TOBILLO DERECHO

Fractura del maléolo lateral con fragmentos poco desplazados.

Fractura del maléolo medial que compromete la superficie articular con fragmentos desplazados.

Edema tejidos blandos adyacentes al maléolo lateral.

Relación articular del tobillo y sub-talar conservada.



DR. VIVIANA CALLE RODRIGUEZ
MD. RADIOLOGO
RM. 762801/94

Transcribe: TRAN02

DATOS DEL PACIENTE:**NOMBRE:** Arenas Ramirez Ana Carolina**EDAD:** 37 Años**ID:** 38681125**ESTUDIO:** RX TORAX**FECHA:** 29.01.2021 00:35**ENTIDAD:** Desconocido**RX. TORAX**

Silueta cardiaca de tamaño normal.

Catéter subclavio derecho en aurícula derecha.

En los campos pulmonares no hay zonas de contusión ni signos de hemo o neumotórax.

No hay imágenes que sugieran áreas de consolidación.

Las estructuras óseas están conservadas.



DR. VIVIANA CALLE RODRIGUEZ

MD. RADIOLOGO

RM. 762801/94

Transcribe: TRAN02

DATOS DEL PACIENTE:

NOMBRE: Arenas Ramírez Ana Carolina
EDAD: 37 Años
ESTUDIO: CT MM II Y ARTICULACIONES
FECHA: 29.01.2021 00:35

ID: 38681125
ENTIDAD: Desconocido

TAC DE TOBILLO DERECHO

Con equipo multidetector se realizan cortes axiales simples en el TOBILLO DERECHO, identificándose:

Densidad ósea normal.

Se identifica fractura conminuta meta-epifisiaria distal del peroné no desplazada.

Fractura conminuta meta-epifisiaria distal de la tibia con compromiso de la superficie articular, hacia el maléolo medial.

No se descarta lesión ligamentaria no visible en este estudio.

Relaciones articulares conservadas.

Astrágalo y el calcáneo de aspecto normal.

Os trigonum como variante anatómica.

Fractura conminuta de la parte medial del escafoides.

Edema y hematoma de los tejidos blandos.

OPINION:

1. FRACTURA CONMINUTA META-EPIFISIARIA DISTAL DE LA TIBIA Y EL PERONÉ CON EXTENSIÓN INTRA-ARTICULAR.
2. FRACTURA CONMINUTA DE LA PARTE MEDIAL DEL ESCAFOIDES.
3. EDEMA Y HEMATOMA DE LOS TEJIDOS BLANDOS.



DR. LINA M. CIFUENTES.
MD. RADIOLOGO
RM. 19700/07

DATOS DEL PACIENTE:**NOMBRE:** Arenas Ramirez Ana Carolina**EDAD:** 37 Años**ID:** 38681125**ESTUDIO:** RX CADERA**FECHA:** 29.01.2021 00:35**ENTIDAD:** Desconocido**RX. CADERA**

Fractura del tercio proximal de la diáfisis del fémur derecho con fragmentos desplazados que fue alineado con placa – tornillos donde el material de osteosíntesis también se encuentra fracturado.

Articulación coxo-femoral derecha conservada.

Hay fractura de la rama ilio-púbica derecha e ilio-púbica izquierda.

Fractura de la rama isquio-púbica izquierda.

La articulación coxo-femoral izquierda muestra cambios degenerativos y hay una asimetría en las articulaciones. Correlacionar con la historia.

Articulaciones sacro-iliacas conservadas.



DR. VIVIANA CALLE RODRIGUEZ

MD. RADIOLOGO

RM. 762801/94

Transcribe: TRAN02

DATOS DEL PACIENTE:

NOMBRE: Arenas Ramírez Ana Carolina
EDAD: 37 Años
ESTUDIO: RX FEMUR
FECHA: 03.02.2021 10:20

ID: 38681125
ENTIDAD: EMSSANAR

RX. FEMUR DERECHO

Se tomó única proyección AP observando:

Fractura conminuta marcadamente desplazada comprometiendo la metáfisis proximal del fémur con avulsión de fragmentos de aproximadamente 35 mm.

Hay fractura conminuta y desplazada de la metáfisis distal del fémur.

Hay formación de callo óseo en la diáfisis y metáfisis distal del fémur a descartar fractura de evolución crónica a correlacionar con antecedentes.

Como hallazgo incidental se identifica fractura conminuta comprometiendo ramas isquio e ilio-púbica de forma bilateral.

Hay fractura conminuta comprometiendo el techo del acetábulo izquierdo.

Hay cambios postquirúrgicos en articulación sacro-iliaca derecha con tornillo canulado.

Hay cambios postquirúrgicos con tutor externo en la hemi-pelvis y el fémur derecho.

Daniel Muñoz

DR. DANIEL MUÑOZ
MD. RADIOLOGO
RM. 0018/10

Transcribe: TRAN02

DATOS DEL PACIENTE:

NOMBRE: Arenas Ramirez Ana Carolina
EDAD: 37 Años
ESTUDIO: DUPPLEX VASOS ART DE MM.SS
FECHA: 03.02.2021 17:48

ID: 38681125
ENTIDAD: SOAT

DOPPLER ARTERIAL DE MIEMBRO SUPERIOR IZQUIERDO

Con ecógrafo de alta frecuencia se realizado barrido ecográfico del miembro superior izquierdo con análisis doppler color y espectral observando:

Arterias subclavia, axilar, braquial, radial y cubital se encuentran permeables de curso y calibre normal con flujo arterial de alta resistencia y velocidades picosistólicas dentro de límites normales.

No hay signo que sugieran oclusión, trazos de disección, pseudo-aneurismas o fistulas AV.

Tejidos blandos de aspecto usual.

OPINION:

1. DOPPLER ARTERIAL DE MIEMBRO SUPERIOR IZQUIERDO CONSIDERADO DENTRO DE PARÁMETROS NORMALES.

Daniel Muñoz

DR. DANIEL MUÑOZ
MD. RADIOLOGO
RM. 0018/10

Transcribe: TRAN02

DATOS DEL PACIENTE:

NOMBRE: Arenas Ramírez Ana Carolina
EDAD: 37 Años
ESTUDIO: RX TOBILLO
FECHA: 04.02.2021 22:03

ID: 38681125
ENTIDAD: EMSSANAR

RADIOGRAFIA DE TOBILLO DERECHO:**HALLAZGOS:**

Material de osteosíntesis (placas y tornillos) fijando los maléolos medial y lateral.

Fractura no desplazada del tercio distal de la diáfisis del peroné.

Las relaciones articulares se encuentran preservadas.

Edema de tejidos blandos.



Dra. Estefanía Renjifo Correa
Méd. Especialista en Radiología
e Imágenes Diagnósticas
C.O.P. 0010051 RM. 762516-07
Unisanitas - Unisanitas

DRA. ESTEFANIA RENJIFO CORREA.
MEDICO RADIOLOGO
RM. 762516-07

DATOS DEL PACIENTE:**NOMBRE:** Arenas Ramirez Ana Carolina**EDAD:** 37 Años**ID:** 38681125**ESTUDIO:** RX CADERA**FECHA:** 05.02.2021 12:04**ENTIDAD:** EMSSANAR**CADERA del 05.02.2021:**

Limitaciones técnicas: Dispongo de única proyección frontal.

Datos clínicos: Trauma.

Densidad ósea normal.

Se observa fractura conminuta y desplazada en la región intertrocantérica y diáfisis proximal del fémur.

Hay fractura de la rama isquiopública e iliopública derecha.

Línea radiolúcida que se proyecta sobre el acetábulo derecho sugestivo de corresponder a fractura.

Fractura de la rama isquiopública e iliopública izquierda.

Material de osteosíntesis proyectado sobre el acetábulo izquierdo.

Fractura del ala derecha del hueso sacro con material de osteosíntesis fijando la articulación sacroilíaca derecha.

Las relaciones articulares coxofemorales y sínfisis del pubis están conservadas.

Hay aumento de la densidad de los tejidos blandos adyacentes a ambas caderas.

Correlación clínica, considerar estudio tomográfico complementario.



Dr. Alejandro Cadena A.

Médico Radiólogo.

RM. 63-0035

Transcribe: TRAN35

DATOS DEL PACIENTE:

NOMBRE: Arenas Ramirez Ana Carolina
EDAD: 37 Años
ESTUDIO: CT RECONSTRUCCION 3D
FECHA: 05.02.2021 12:12

ID: 38681125
ENTIDAD: EMSSANAR

CT DE FÉMUR DERECHO CON RECONSTRUCCION 3D del 05.02.2021:



Dr. Alejandro Cadena A.
Médico Radiólogo.
RM. 63-0035

Transcribe: TRAN35

DATOS DEL PACIENTE:

NOMBRE: Arenas Ramirez Ana Carolina

EDAD: 37 Años

ID: 38681125

ESTUDIO: US ABDOMEN TOTAL

FECHA: 08.02.2021 09:45

ENTIDAD: EMSSANAR

ECOGRAFÍA DE ABDOMEN TOTAL del 08.02.2021:

Con transductor convex se realiza exploración del abdomen, observando:

HALLAZGOS:

Hígado de localización, contornos, tamaño y ecogenicidad normal. No hay lesiones focales sólidas o quísticas ni dilatación de la vía biliar intra y extrahepática. El lóbulo derecho mide 12.7 cm

La vesícula se aprecia distendida, de paredes delgadas y sin cálculos en su interior. No hay líquido perivesicular. Sonomurphy (-)

El colédoco es de diámetro y recorrido normal, midiendo a nivel proximal 2.9 mm.

Páncreas de tamaño, morfología y ecogenicidad normal, sin lesiones focales ni colecciones peripancreáticas.

Vena porta de diámetro y recorrido normal, mide 9.1 mm

El bazo es de tamaño, forma, contornos y ecogenicidad normal, sin lesiones focales, mide 10.9 cm.

De localización subdiafragmática, y superior al bazo se observa una imagen de ecogenicidad menor al parénquima esplénico homogénea, a vascular al doppler, que por su aspecto sugiere corresponder a un hematoma en esta localización y que mide 7.3 x 2.5 cm en sus mayores diámetros. Sugiero correlación clínica y estudios complementarios.

Ambos riñones son de tamaño, posición, morfología y ecogenicidad normal, conservan la diferenciación corticomedular.

No se identifican lesiones focales sólidas o quísticas.

No se evidencia dilatación de sistemas pielocaliciales ni cálculos mayores a 5mm.

El riñón derecho mide 12.7 x 4.8 x 4.4 cm, con parénquima de 13 mm.

El riñón izquierdo mide 11.9 x 4.5 x 5.2 cm, con parénquima de 13 mm.

Aorta sin placas de ateroma, ni dilataciones aneurismáticas.

Retroperitoneo sin alteraciones

Vejiga parcialmente distendida de paredes no valorable, con un balón de sonda Foley en su interior. La vejiga tiene un volumen de 60 cc.

No hay líquido libre en cavidad abdominal.

DATOS DEL PACIENTE:

NOMBRE: Arenas Ramirez Ana Carolina
EDAD: 37 Años
ESTUDIO: US ABDOMEN TOTAL
FECHA: 08.02.2021 09:45

ID: 38681125
ENTIDAD: EMSSANAR

OPINIÓN:

1. IMAGEN SUBDIAFRAGMÁTICA EN EL LADO IZQUIERDO COMO FUE DESCRITO QUE POR SU ASPECTO SUGIERE CORRESPONDER A UN HEMATOMA EN ESTA LOCALIZACIÓN. RECOMIENDO COMPLEMENTAR CON TOMOGRAFÍA DE ABDOMEN.



Profesional: SANDRA ELIZABETH
GIRALDO REYES
CC - 29927483 - T.P 762108
Especialidad - RADIOLOGIA

Transcribe: TRAN35

DATOS DEL PACIENTE:

NOMBRE: Arenas Ramirez Ana Carolina
EDAD: 37 Años
ESTUDIO: RX FEMUR
FECHA: 24.02.2021 21:14

ID: 38681125

ENTIDAD: SOAT

RADIOGRAFIA DE FEMUR DERECHO:

Dosis de radiación: VOL 3,416 (gmy).

HALLAZGOS:

Densidad ósea disminuida.

Fractura intertrocanterica, conminuta con material de fijación estabilizando la misma.

Cabeza y cuellos femorales sin alteraciones.

Hay distorsión del tercio distal del fémur en relación a fractura previa ya consolidada.

Relaciones articulares conservadas.

Edema y distorsión de los tejidos blandos.



LINA MARIA CIFUENTES
MEDICO RADIOLOGO
RM: 190700-07



FABISALUD IPS SAS - CLINICA CRISTO REY CALI NI 900951033
SEDE PRINCIPAL AV 4N 22 46 CALI, VALLE DEL CAUCA TELEFONO: 3876910 SEDE PRINCIPAL
FAX: 3876911

Fecha : 3/03/2021

Atendio : 1117 - JHON JAIRO PEREZ

Identifi: CC 38681125

Paciente: ANA CAROLINA ARENAS RAMIREZ

Edad : 37 Años Sexo :F HC : CC38681125

Cliente : EMSSANAR SAS

Plan : EMSSANAR S.A.S. SUBSIDIADO EVENTO 2019

Tipo Afiliado: Subsidiado

Profesional: JHON JAIRO PEREZ

NIVEL TRIAGE: ATENCION PRIORITARIA

Especialidad: TRAUMATOLOGIA-ORTOPEDIA

SOLICITUD DE SERVICIOS

1727947 - 890111 - (30)ATENCION [VISITA] DOMICILIARIA POR FISIOTERAPIA

1727946 - 930803 - (6)ANÁLISIS DE UNIDADES MOTORAS POR NEUROCONDUCCIÓN

DIAGNOSTICO PRINCIPAL: T07X - TRAUMATISMOS MULTIPLES NOESPECIFICADOS

Nombres y Apellidos del Médico: JHON JAIRO PEREZ

- - 60742/54

PENDIENTE

NUNCA SE
ABORDO.



FABISALUD IPS SAS - CLINICA CRISTO REY CALI NIT 900951033
CALI, VALLE DEL CAUCA

ORDEN SERVICIO NO. 764597		Usuario Impresión: 1679 - MARIA FERNANDA RENZA COPAQUE	
Identificación: CC 38681125	Paciente: ANA CAROLINA ARENAS RAMIREZ	Edad: 37 Años Sexo: F Fecha Nacimiento: 1983-08-11	HC: CC38681125
Fecha Solicitud: 26/03/2021	Fecha Ingreso: 26/03/2021	Cama:	
Cliente: EMSSANAR SAS	Plan: EMSSANAR S.A.S. SUBSIDIADO EVENTO 2019	Tipo Afiliado: Beneficiario	NIVEL TRIAGE: URGENCIA VITAL
Profesional: JHON JAIRO PEREZ			
Diagnosticos:			
1611465 - 890380 - (1) CONSULTA DE CONTROL O DE SEGUIMIENTO POR ESPECIALISTA EN ORTOPEDIA Y TRAUMATOLOGÍA			
Valida a Partir de: 26/03/2021		Fecha Vencimiento: 3/04/2021	

Observación: EN 4 SEMANAS CON RESULTADO DE RX
DIAGNOSTICO PRINCIPAL: S728 - FRACTURA DE OTRAS PARTES DEL FEMUR

firma avalista

Nombres y Apellidos del Médico: JHON JAIRO PEREZ
Registro Médico No.: 60742/54

Profesional Avalista:
- - T.P
Especialidad -

PRESTADOR: CONSULTA EXTERNA AMERICAS - FABISALUD IPS SAS - CLINICA CRISTO REY CALI
Dirección: AVE 3 NORTE 22 N 13
Teléfonos:



HISTORIA CLINICA

NOMBRE: ANA CAROLINA ARENAS RAMIREZ		IDENTIFICACION: CC 38681125	HC: 38681125 - CC	EDAD: 37 Años	SEXO: F
FECHA DE NACIMIENTO: 11/8/1983		RESIDENCIA: CARRERA 29BIS 32 23	TELEFONO: 3174154912	VALLE DEL CAUCA- CALI	
ZONA RESIDENCIAL: Urbana		ESTADO CIVIL:	OCUPACION:		
DIR. TRABAJO:		TEL. TRABAJO:	GRUPO SANGUINEO: - FACTOR RH:		
FECHA INGRESO: 26/3/2021 - 09:47:15		FECHA EGRESO: 26/3/2021 - 11:49:21	CAMA:		
DEPARTAMENTO: CEXTER - CONSULTA EXTERNA AMERICAS		EN CASO DE ACCIDENTE AVISAR A: TEL.:			
CLIENTE: EMSSANAR SAS		PLAN: EMSSANAR S.A.S. SUBSIDIADO EVENTO 2019	TIPO AFILIADO: Beneficiario		
IPS: SEDE PRINCIPAL		DIRECCION:	TELEFONO IPS: 3876910		

FECHA	MOTIVOS DE CONSULTA Y ENFERMEDAD ACTUAL
2021-03-26	11:47 jhoperpe - JHON JAIRO PEREZ MOTIVO DE CONSULTA : "POR EL ACCIDENTE" ENFERMEDAD ACTUAL : PACIENTE QUIEN PRESENTO POLITRAUMATISMO POR ACCIDENTE DE TRANSITO 27/01/2021, CON FRACTURAS EN PELVIS, FEMUR, TIBIA Y PERONE DISTAL, REQUIRIO MULTIPLES PROCEDIMIENTOS QUIRURGICOS Y ESTANCIA HOSPITALARIA PROLONGADA, SE LE REALIZO LA RECONSTRUCTIVA MULTIPLE PARA RECONSTRUCCION DE FEMUR EL 24/02/2021, LA PACIENTE MANIFIESTA QUE PRESENTA DOLOR MODERADO INTENSO EN SITIOS QUIRURGICOS, RELATA QUE PRESENTA CHAQUIDO EN LADO IZQUIERDO DE CADERA, NIEGA PIERDIDAS FEBRILES, NIEGA OTROS SINTOMAS. SE REVISAN IMAGENES: RX AP Y LATERAL DE FEMUR IZQUIERDO: PRESENTA MATERIAL DE OTS EN ADECUADA POSICION CORTICALES ALINEADAS RX AP Y LATERAL DE TOBILLO IZQUIERDO: PRESENTA PLACAS EN TIBIA Y PERONE DISTAL, NO ES CLARO ESPACIO ARTICULAR DE TOBILLO RX AP DE PELVIS: PRESENTA MATERIAL DE OTS BIEN POSICIONADO NO TIENE MAS PROYECCIONES. A LA VALORACION FISICA LA PACIENTE INGRESA EN SILLA DE RUEDAS, PRESENTA CICATRICEZ QUIRURGICAS SANAS CON GRAPAS Y PUNTOS DE SUTURA, NO SIGNOS LOCALES DE INFECCION, NO OTRAS ALTERACIONES. A/P: PACIENTE CON CUADRO DE POLITRAUMATISMO, REQUIERE CONTROL EN 4 SEMANAS CON RESULTADO DE RX, REQUIERE TAC DE TOBILLO, RX DE CONTROL DE FEMUR, RX DE PELVIS, REQUIERE INICIO DE TERAPIAS FISICAS, PRORROGA DE INCAPACIDAD Y RECOMENDACIONES.

DIAGNOSTICOS DE INGRESO ASIGNADOS					
CODIGO	DIAGNOSTICO DE INGRESO	ESTADO	OBSERVACION	USUARIO	FECHA
S728	FRACTURA DE OTRAS PARTES DELFEMUR			JHON JAIRO PEREZ	2021-03-26

APOYOS DIAGNOSTICOS SOLICITADOS				
TIPO	CARGO	DESCRIPCION		FECHA/HORA
IMAGENOLOGIA	873312	POS	RADIOGRAFIA DE FEMUR AP Y LATERAL	26/3/2021 - 10:59:41
	Observacion	SS: RX AP Y LATERAL DE FEMUR DERECHO		
	Profesionales	Profesional: JHON JAIRO PEREZ CC - 91524615 T.P - 60742/54 Especialidad - TRAUMATOLOGIA-ORTOPEDIA		
	Orden Profesional	JHON JAIRO PEREZ		

IMAGENOLOGIA	Diagnosticos Presuntivos			
	879520	POS	TOMOGRAFIA AXIAL COMPUTARIZADA DE MIEMBROS INFERIORES Y ARTICULACIONES	26/3/2021 - 10:59:41
	Observacion	SS: TAC DE TOBILLO DERECHO		
	Profesionales	Profesional: JHON JAIRO PEREZ CC - 91524615 T.P - 60742/54 Especialidad - TRAUMATOLOGIA-ORTOPEDIA		
	Orden Profesional	JHON JAIRO PEREZ		
IMAGENOLOGIA	Diagnosticos Presuntivos			
	873411	POS	RADIOGRAFIA DE CADERA O ARTICULACION COXO-FEMORAL (AP, LATERAL) +	26/3/2021 - 10:59:41
	Observacion	SS: RX AP DE PELVIS Y LATERAL DE CADERA IZQUIERDA		
	Profesionales	Profesional: JHON JAIRO PEREZ CC - 91524615 T.P - 60742/54 Especialidad - TRAUMATOLOGIA-ORTOPEDIA		
	Orden Profesional	JHON JAIRO PEREZ		
	Diagnosticos Presuntivos			

PROCEDIMIENTOS NO QUIRURGICOS SOLICITADOS				
TIPO	CARGO	DESCRIPCION	CANTIDAD SOLICITADA	FECHA/HORA EVOLUCION
CONSULTA MONITORIZACION Y PROCEDIMIENTOS DIAGNOSTICOS	990380	CONSULTA DE CONTROL O DE SEGUIMIENTO POR ESPECIALISTA EN ORTOPEDIA Y TRAUMATOLOGIA	1	26/3/2021 - 10:59:41
	Observacion	EN 4 SEMANAS CON RESULTADO DE RX		
	Diagnosticos Presuntivos			

ORIGEN DE LA ATENCION	Otra
-----------------------	------

FINALIDAD DE LA ATENCION	No aplica
--------------------------	-----------

DIAGNOSTICOS DE EGRESO ASIGNADOS	
CODIGO	DIAGNOSTICO DE EGRESO
S728	FRACTURA DE OTRAS PARTES DEL FEMUR

ESTA HISTORIA AUN NO PRESENTA NOTAS DE OBSERVACIONES SOBRE HC

JHON JAIRO PEREZ

PROFESIONAL
CC - 91524615 - T.P 60742/54
TRAUMATOLOGIA-ORTOPEDIA



AUTORIZACIÓN DE SERVICIOS DE SALUD
MINISTERIO DE LA PROTECCIÓN SOCIAL
AUTORIZACIÓN DE SERVICIOS DE SALUD



Lazos

  2021000891770		NÚMERO DE AUTORIZACIÓN: 2021000891770		Fecha: 09/04/2021		Hora: 14:58	
ENTIDAD RESPONSABLE DEL PAGO: EMSSANAR S.A.S.				CÓDIGO: ESS118			
Nombre prestador: FABILU LTDA - CLINICA COLOMBIA ES - CALI (VALLE)				NIT/CC: 900242742			
Código: 760010807701		Dirección prestador: KR 46 N 9 C - 85					
Departamento: VALLE DEL CAUCA		76		Municipio: CALI		001	
Teléfono: 3850210 - 3850285							

DATOS DEL PACIENTE							
ARENAS		RAMIREZ		ANA		CAROLINA	
1er Apellido		2do Apellido		1er Nombre		2do Nombre	
Tipo Documento de Identificación				38681125			
☐ Registro civil		☐ Pasaporte		Número documento de identificación			
☐ Tarjeta de identidad		☐ Adulto sin identificación		Fecha de nacimiento: 11/08/1983			
☒ Cédula de ciudadanía		☐ Menor sin identificación		Régimen afiliación: SUBSIDIADO			
☐ Cédula de extranjería		☐ Permiso especial de permanencia					
Dirección de residencia habitual: KR 29 BIS 32 23				Teléfono:			
Departamento: VALLE DEL CAUCA		76		Municipio: CALI		001	
Teléfono celular: 3116312181				Correo electrónico: johanguervo@gmail.com			

SERVICIOS AUTORIZADOS			
Ubicación del paciente al momento de la solicitud de autorización:			
☐ Consulta externa	☐ Hospitalización	Servicio	Cama
☐ Urgencias			

Manejo integral según guía de:		
SERVICIO	CÓDIGO	CANTIDAD
RADIOGRAFIA DE CADERA O ARTICULACION COXO - FEMORAL (AP - LATERAL)	873411	1
Notas auditor:		
SE AUT - - RADIOGRAFIA DE CADERA O ARTICULACION COXO - FEMORAL (AP - LATERAL) CADERA IZQUIERDA POR CONTINGENCIA COVID 19 SE AUTORIZAN TECNOLOGIAS COMO LO CARGAN Y SOLICITAN LAS IPS TRATANTES EN EL CORREO POR DIRECTRIZ ORGANIZACIONAL		
AUTORIZACIÓN SUJETA AUDITORÍA MÉDICA EMSSANAR		
Justificación Clínica:		
PACIENTE EN POP DE FRACTURA, MÚLTIPLES CON TRAUMA COMPLEJO , FRACTURA SACRA CON AFECTACION DE LA UNION SACROILIACA , FRACTURA DE ACETABULO IZQUIERDO CON LUXACION , DE CADERA , FRACTURA SUBTROCANTERICA DEL FEMUR DERECHO, FX CONMINUTA EPIFISIARIA DISTAL DE TIBIA Y PERONE DERECHO CON EXTENSION INTRAARTICULAR , FRACTURA CONMINUTA DE ESCAFOIDES PARTE MEDIAL , DISIETESIA EN 3 Y 4 Y 5 DEDO.		
NÚMERO DE SOLICITUD DE ORIGEN: 15927462		Fecha: 09/04/2021 Hora: 14:50

PAGOS COMPARTIDOS			
Porcentaje del valor de los servicios de esta autorización a pagar por la entidad responsable del pago		100,00 %	
Semanas de afiliación del paciente a la solicitud de la autorización		773	
Recaudo del prestador	Concepto	Valor a pagar por el usuario	Porcentaje (%)
☐ Cuota moderadora			
☐ Copago			
☐ Cuota de recuperación			
☐ Otro. Cuál			
Centro de costo		Acumulado copago en el año 29.940,00	
		Valor máximo (Tope) en pesos	

INFORMACIÓN DE LA PERSONA QUE AUTORIZA			
--	--	--	--



AUTORIZACIÓN DE SERVICIOS DE SALUD
MINISTERIO DE LA PROTECCIÓN SOCIAL
AUTORIZACIÓN DE SERVICIOS DE SALUD



Lazos



2021000891770

NÚMERO DE AUTORIZACIÓN: 2021000891770

Fecha: 09/04/2021

Hora: 14:58

ENTIDAD RESPONSABLE DEL PAGO:		EMSSANAR S.A.S.		CÓDIGO: ESS118	
Nombre de quien autoriza:		LUCERY MARGOTH VILLOTA GELPUD		Teléfonos: Nariño - Putumayo 2-733 68 89	
Cargo o actividad:		AUDITOR POS		Cauca - Valle 2-385 02 12	
Teléfono celular:				Línea gratuita nacional 01-8000-129393	
Sujeto a auditoría médica					

Caducidad de la Autorización 180 días

DATOS DEL PACIENTE:

NOMBRE: Arenas Ramirez Ana Carolina

EDAD: 37 Años

ID: 38681125

ESTUDIO: RX CADERA

FECHA: 13.04.2021 15:35

ENTIDAD: EMSSANAR

RX CADERA IZQUIERDA del 13-04-2021:

Se obtuvo proyección AP y oblicua, observando:

Se identifican cambios posquirúrgicos en la articulación sacroilíaca derecha.

Hay cambios posquirúrgicos en el acetábulo izquierdo.

Se identifica fractura de evolución crónica comprometiendo alerón sacro derecho y acetábulo izquierdo.

Hay aparente fractura en la rama iliopúbica derecha.

Se identifican cambios posquirúrgicos y signos de no unión en la diáfisis y metáfisis proximal de fémur derecho.

Daniel Muñoz

DR. DANIEL MUÑOZ
MD. RADIOLOGO
R.M. 0018/10

Transcribe: TRAN42



AUTORIZACIÓN DE SERVICIOS DE SALUD
MINISTERIO DE LA PROTECCIÓN SOCIAL
AUTORIZACIÓN DE SERVICIOS DE SALUD

OK
13-04-21
Lazos



2021000891760		NÚMERO DE AUTORIZACIÓN: 2021000891760		Fecha: 09/04/2021		Hora: 14:57	
ENTIDAD RESPONSABLE DEL PAGO: EMSSANAR S.A.S.				CÓDIGO: ESS118			
Nombre prestador: FABILU LTDA - CLINICA COLOMBIA ES - CALI (VALLE)				NIT/CC: 900242742			
Código: 760010807701		Dirección prestador: KR 46 N 9 C - 85					
Departamento: VALLE DEL CAUCA		76		Municipio: CALI		001	
Teléfono: 3850210 - 3850285							

DATOS DEL PACIENTE							
ARENAS		RAMIREZ		ANA		CAROLINA	
1er Apellido		2do Apellido		1er Nombre		2do Nombre	
Tipo Documento de Identificación				38681125			
☐ Registro civil		☐ Pasaporte		Número documento de identificación			
☐ Tarjeta de identidad		☐ Adulto sin identificación		Fecha de nacimiento: 11/08/1983			
☒ Cédula de ciudadanía		☐ Menor sin identificación		Régimen afiliación: SUBSIDIADO			
☐ Cédula de extranjería		☐ Permiso especial de permanencia					
Dirección de residencia habitual: KR 29 BIS 32 23				Teléfono:			
Departamento: VALLE DEL CAUCA		76		Municipio: CALI		001	
Teléfono celular: 3116312181				Correo electrónico: johanguervo@gmail.com			

SERVICIOS AUTORIZADOS			
Ubicación del paciente al momento de la solicitud de autorización:			
☐ Consulta externa	☐ Hospitalización	Servicio	Cama ☐
☐ Urgencias			

Manejo integral según guía de:		
SERVICIO	CÓDIGO	CANTIDAD
RADIOGRAFIA DE FEMUR (AP - LATERAL)	873312	1
Notas auditor: SE AUT - RADIOGRAFIA DE FEMUR (AP - LATERAL) DERECHO POR CONTINGENCIA COVID 19 SE AUTORIZAN TECNOLOGÍAS COMO LO CARGAN Y SOLICITAN LAS IPS TRATANTES EN EL CORREO POR DIRECTRIZ ORGANIZACIONAL AUTORIZACIÓN SUJETA AUDITORÍA MÉDICA EMSSANAR		
Justificación Clínica: PACIENTE EN POP DE FRACTURA, MULTIPLES CON TRAUMA COMPLEJO , FRACTURA SACRA CON AFECTACION DE LA UNION SACROILIACA , FRACTURA DE ACETABULO IZQUIERDO CON LUXACION , DE CADERA , FRACTURA SUBTROCANTERICA DEL FEMUR DERECHO, FX CONMINUTA EPIFISIARIA DISTAL DE TIBIA Y PERONE DERECHO CON EXTENSION INTRAARTICULAR , FRACTURA CONMINUTA DE ESCAFOIDES PARTE MEDIAL , DISIETESIA EN 3 Y 4 Y 5 DEDO.		
NUMERO DE SOLICITUD DE ORIGEN: 15927462		Fecha: 09/04/2021 Hora: 14:50

PAGOS COMPARTIDOS			
Porcentaje del valor de los servicios de esta autorización a pagar por la entidad responsable del pago		100,00 %	
Semanas de afiliación del paciente a la solicitud de la autorización		773	
Recaudo del prestador	Concepto	Valor a pagar por el usuario	Porcentaje (%)
☐ Cuota moderadora			
☐ Copago			
☐ Cuota de recuperación			
☐ Otro. Cuál			
Centro de costo		Acumulado copago en el año 29.940,00	
		Valor máximo (Tope) en pesos	

INFORMACIÓN DE LA PERSONA QUE AUTORIZA



AUTORIZACIÓN DE SERVICIOS DE SALUD
MINISTERIO DE LA PROTECCIÓN SOCIAL
AUTORIZACIÓN DE SERVICIOS DE SALUD

OK



Lazos



2021000891760

NÚMERO DE AUTORIZACIÓN: 2021000891760

Fecha: 09/04/2021

Hora: 14:57

ENTIDAD RESPONSABLE DEL PAGO:	EMSSANAR S.A.S.	CÓDIGO:	ESS118
Nombre de quien autoriza:	LUCERY MARGOTH VILLOTA GELPUD	Teléfonos:	Nariño - Putumayo 2-733 68 89 Cauca - Valle 2-385 02 12 Línea gratuita nacional 01-8000-129393
Cargo o actividad:	AUDITOR POS		
Teléfono celular:			
Sujeto a auditoría médica			

Caducidad de la Autorización 180 días

13-04-21

DATOS DEL PACIENTE:

NOMBRE: Arenas Ramirez Ana Carolina

EDAD: 37 Años

ID: 38681125

ESTUDIO: RX FEMUR

FECHA: 13.04.2021 15:34

ENTIDAD: EMSSANAR

RX FÉMUR DERECHO del 13-04-2021:

DLP 3.416 mGy.cm

Proyecciones Ap y lateral.

Se identifica fractura con cambios posquirúrgicos en la diáfisis y metafisis proximal del fémur la cual muestra cambios posquirúrgicos con placa y tornillos, identificando banda radiolucida en el foco de fractura a descartar signos de no unión.

Hay aparente fractura de evolución crónica en la diáfisis distal del fémur la cual muestra reacción periostica y banda radiolucida en el foco de fractura a descartar signos de no unión o cambios por osteomielitis, correlacionar clínicamente o caracterizar con estudios complementarios.

Articulación coxofemoral de morfología normal.

Daniel Muñoz

**DR. DANIEL MUÑOZ
MD. RADIOLOGO
R.M. 0018/10**

Transcribe: TRAN37



AUTORIZACIÓN DE SERVICIOS DE SALUD
MINISTERIO DE LA PROTECCIÓN SOCIAL
AUTORIZACIÓN DE SERVICIOS DE SALUD

13-04-2021
Lazos



2021000891786		NÚMERO DE AUTORIZACIÓN: 2021000891786		Fecha: 09/04/2021		Hora: 14:59	
ENTIDAD RESPONSABLE DEL PAGO: EMSSANAR S.A.S.				CÓDIGO: ESS118			
Nombre prestador: FABILU LTDA - CLINICA COLOMBIA ES - CALI (VALLE)				NIT/CC: 900242742			
Código: 760010807701		Dirección prestador: KR 46 N 9 C - 85					
Departamento: VALLE DEL CAUCA		76		Municipio: CALI		001	
Teléfono: 3850210 - 3850285							
DATOS DEL PACIENTE							
ARENAS		RAMIREZ		ANA		CAROLINA	
1er Apellido		2do Apellido		1er Nombre		2do Nombre	
Tipo Documento de Identificación						38681125	
☐ Registro civil		☐ Pasaporte				Número documento de identificación	
☐ Tarjeta de identidad		☐ Adulto sin identificación					
☒ Cédula de ciudadanía		☐ Menor sin identificación		Fecha de nacimiento:		11/08/1983	
☐ Cédula de extranjería		☐ Permiso especial de permanencia		Régimen afiliación:		SUBSIDIADO	
Dirección de residencia habitual: KR 29 BIS 32 23				Teléfono:			
Departamento: VALLE DEL CAUCA		76		Municipio: CALI		001	
Teléfono celular: 3116312181				Correo electrónico: johanguervo@gmail.com			
SERVICIOS AUTORIZADOS							
Ubicación del paciente al momento de la solicitud de autorización:							
☐ Consulta externa		☐ Hospitalización		Servicio		Cama	
☐ Urgencias							
Manejo integral según guía de:							
SERVICIO				CÓDIGO		CANTIDAD	
TOMOGRFIA COMPUTADA DE MIEMBROS INFERIORES Y ARTICULACIONES				879520		1	
Notas auditor:							
SE AUT --- TOMOGRAFIA COMPUTADA DE MIEMBROS INFERIORES Y ARTICULACIONES TOBILLO DERECHO SE AUTORIZA MEDICAMENTOS Y MEDIO DE CONTRASTE POS SI LOS REQUIERE POR CONTINGENCIA COVID 19 SE AUTORIZAN TECNOLOGIAS COMO LO CARGAN Y SOLICITAN LAS IPS TRATANTES EN EL CORREO POR DIRECTRIZ ORGANIZACIONAL AUTORIZACIÓN SUJETA AUDITORÍA MÉDICA EMSSANAR							
Justificación Clínica: PACIENTE EN POP DE FRACTURA, MULTIPLES CON TRAUMA COMPLEJO , FRACTURA SACRA CON AFECTACION DE LA UNION SACROILIACA , FRACTURA DE ACETABULO IZQUIERDO CON LUXACION , DE CADERA , FRACTURA SUBTROCANTERICA DEL FEMUR DERECHO, FX CONMINUTA EPIFISIARIA DISTAL DE TIBIA Y PERONE DERECHO CON EXTENSION INTRAARTICULAR , FRACTURA CONMINUTA DE ESCAFOIDES PARTE MEDIAL , DISIETESIA EN 3 Y 4 Y 5 DEDO.							
NÚMERO DE SOLICITUD DE ORIGEN: 15927462				Fecha: 09/04/2021		Hora: 14:50	
PAGOS COMPARTIDOS							
Porcentaje del valor de los servicios de esta autorización a pagar por la entidad responsable del pago				100,00 %			
Semanas de afiliación del paciente a la solicitud de la autorización				773			
Recaudo del prestador		Concepto		Valor a pagar por el usuario		Porcentaje (%)	
☐ Cuota moderadora						Acumulado copago en el año	
☐ Copago						29.940,00	
☐ Cuota de recuperación						Valor máximo (Tope) en pesos	
☐ Otro. Cuál							
tro de costo							
INFORMACIÓN DE LA PERSONA QUE AUTORIZA							



AUTORIZACIÓN DE SERVICIOS DE SALUD
MINISTERIO DE LA PROTECCIÓN SOCIAL
AUTORIZACIÓN DE SERVICIOS DE SALUD

OK



Lazos



2021000891786

NÚMERO DE AUTORIZACIÓN: 2021000891786 Fecha: 09/04/2021 Hora: 14:59

ENTIDAD RESPONSABLE DEL PAGO:		EMSSANAR S.A.S.	CÓDIGO:		ESS118
Nombre de quien autoriza:		LUCERY MARGOTH VILLOTA GELPUD	Teléfonos:		Nariño - Putumayo 2-733 68 89
Cargo o actividad:		AUDITOR POS			Cauca - Valle 2-385 02 12
Teléfono celular:					Línea gratuita nacional 01-8000-129393
Sujeto a auditoría médica					

Caducidad de la Autorización 180 días

13-04-21

DATOS DEL PACIENTE:

NOMBRE: Arenas Ramirez Ana Carolina
EDAD: 37 Años
ESTUDIO: TAC Tobillo
FECHA: 13.04.2021 15:39

ID: 38681125
ENTIDAD: EMSSANAR

TAC DE TOBILLO DERECHO del 13-04-2021:

TÉCNICA

En tomógrafo multidetector se realizan cortes axiales secuenciales del tobillo derecho, sin administrar medio de medio contraste endovenoso. Se evalúa en estación de trabajo con reconstrucción multiplanares.

HALLAZGOS.

Hay patrón permeativo y disminución difusa de la densidad mineral ósea.

Hay fractura de evolución subaguda con formación de callo óseo en la diáfisis distal del peroné.

Se identifica fractura en el maléolo del peroné, la cual muestra cambios posquirúrgicos con placa y tornillos.

Hay fractura en el maléolo medial de la tibia la cual muestra cambios posquirúrgicos con placa y tornillos identificando foco radiolucido en el foco de fractura.

Se identifican fragmentos óseos adyacentes al aspecto anteroinferior en la epífisis distal del peroné.

Hay fractura conminuta comprometiendo el hueso navicular en el tarso.

OPINION:

1. DISMINUCIÓN DIFUSA EN LA DENSIDAD MINERAL ÓSEA (OSTEOPENIA).
2. FRACTURA DE EVOLUCIÓN CRÓNICA CON FORMACIÓN DE CALLO ÓSEO EN LA DIÁFISIS DISTAL DEL PERONÉ.
3. FRACTURA EN EL MALÉOLO MEDIAL Y LATERAL CON CAMBIOS POSQUIRÚRGICOS IDENTIFICANDO MATERIAL DE OSTEOSÍNTESIS EN ADECUADA POSICIÓN.
4. FRACTURA CONMINUTA EN EL HUESO NAVICULAR CON TRAZO INTRAARTICULAR.

Daniel Muñoz

DR. DANIEL MUÑOZ
MD. RADIOLOGO
R.M. 0018/10



AUTORIZACIÓN DE SERVICIOS DE SALUD
MINISTERIO DE LA PROTECCIÓN SOCIAL
AUTORIZACIÓN DE SERVICIOS DE SALUD



2021000891150		NÚMERO DE AUTORIZACIÓN: 2021000891150		Fecha: 09/04/2021		Hora: 14:27	
ENTIDAD RESPONSABLE DEL PAGO: EMSSANAR S.A.S.				CÓDIGO: ESS118			
Nombre prestador: FABILU LTDA - CLINICA COLOMBIA ES - CALI (VALLE)				NIT/CC: 900242742			
Código: 760010807701		Dirección prestador: KR 46 N 9 C - 85					
Departamento: VALLE DEL CAUCA		76		Municipio: CALI		001	
Teléfono: 3850210 - 3850285							

DATOS DEL PACIENTE							
ARENAS		RAMIREZ		ANA		CAROLINA	
1er Apellido		2do Apellido		1er Nombre		2do Nombre	
Tipo Documento de Identificación				38681125			
☐ Registro civil				☐ Pasaporte			
☐ Tarjeta de identidad				☐ Adulto sin identificación			
☒ Cédula de ciudadanía				Fecha de nacimiento:		11/08/1983	
☐ Cédula de extranjería				☐ Menor sin identificación		Régimen afiliación:	
				☐ Permiso especial de permanencia		SUBSIDIADO	
Dirección de residencia habitual: KR 29 BIS 32 23							
Teléfono:							
Departamento: VALLE DEL CAUCA		76		Municipio: CALI		001	
Teléfono celular: 3116312181				Correo electrónico: johanguervo@gmail.com			

SERVICIOS AUTORIZADOS			
Ubicación del paciente al momento de la solicitud de autorización:			
☐ Consulta externa	☐ Hospitalización	Servicio	Cama
☐ Urgencias			

Manejo integral según guía de:		
SERVICIO	CÓDIGO	CANTIDAD
CONSULTA DE PRIMERA VEZ POR ESPECIALISTA EN ORTOPEdia Y TRAUMATOLOGIA	890280	1
Notas auditor: SE AUT CONSULTA DE PRIMERA VEZ POR ESPECIALISTA EN ORTOPEdia Y TRAUMATOLOGIA POR CONTINGENCIA COVID 19 SE AUTORIZAN TECNOLOGIAS COMO LO CARGAN Y SOLICITAN LAS IPS TRATANTES EN EL CORREO POR DIRECTRIZ ORGANIZACIONAL AUTORIZACIÓN SUJETA AUDITORIA MÉDICA EMSSANAR		
Justificación Clínica: POP DE FRACTURAS MULTIPLES, CON TRAUMA COMPLEJO. FRACTURA SACRA CON AFECTACION DE LA UNION SACROILIACA, FRACTURA DE ACETABULO IZQUIERDO CON LUXACION DE CADERA, FRACTURA SUBTROCANTERICA DEL FEMUR DERECHO Y FX EL MATERIAL QUIRURGICO.		

NUMERO DE SOLICITUD DE ORIGEN: 15926971		Fecha: 09/04/2021		Hora: 14:25	
PAGOS COMPARTIDOS					
Porcentaje del valor de los servicios de esta autorización a pagar por la entidad responsable del pago			100,00 %		
Semanas de afiliación del paciente a la solicitud de la autorización			773		
Recaudo del prestador	Concepto	Valor a pagar por el usuario	Porcentaje (%)	Acumulado copago en el año	
☐ Cuota moderadora				29.940,00	
☐ Copago				Valor máximo (Tope) en pesos	
☐ Cuota de recuperación					
☐ Otro. Cuál					
Centro de costo					
INFORMACIÓN DE LA PERSONA QUE AUTORIZA					



AUTORIZACIÓN DE SERVICIOS DE SALUD
MINISTERIO DE LA PROTECCIÓN SOCIAL
AUTORIZACIÓN DE SERVICIOS DE SALUD

OK
21-04-21
Lazos



2021000891150

NÚMERO DE AUTORIZACIÓN: 2021000891150 Fecha: 09/04/2021 Hora: 14:27

ENTIDAD RESPONSABLE DEL PAGO:	EMSSANAR S.A.S.	CÓDIGO:	ESS118
Nombre de quien autoriza:	LUCERY MARGOTH VILLOTA GELPUD	Teléfonos:	Nariño - Putumayo 2-733 68 89 Cauca - Valle 2-385 02 12 Línea gratuita nacional 01-8000-129393
Cargo o actividad:	AUDITOR POS		
Teléfono celular:			

Sujeto a auditoría médica

Caducidad de la Autorización 180 días



HISTORIA CLINICA

NOMBRE: ANA CAROLINA ARENAS RAMIREZ		IDENTIFICACION: 38681125	CC: HC: 38681125 - CC	EDAD: 37 Años	SEXO: F
FECHA DE NACIMIENTO: 11/8/1983		RESIDENCIA: CARRERA 29BIS 32 23	TELEFONO: 3116312181-3174154912	VALLE DEL CAUCA- CALI	
ZONA RESIDENCIAL: Urbana		ESTADO CIVIL: SOLTERO(A)	OCUPACION:		
DIR. TRABAJO:		TEL. TRABAJO:	GRUPO SANGUINEO: - FACTOR RH:		
FECHA INGRESO: 21/4/2021 09:49:02		FECHA EGRESO: 21/4/2021 11:00:49	CAMA:		
DEPARTAMENTO: CE1100 CONSULTA EXTERNA		EN CASO DE ACCIDENTE AVISAR A: TEL.:			
CLIENTE: EMSSANAR SOCIEDAD POR ACCIONES SIMPLIFICADA		PLAN: EMSSANAR SAS SUBSIDIADO 2019	TIPO AFILIADO: Otros		
IPS: CALI SUR		DIRECCION: CRA 46 9C 85	TELEFONO IPS:		

FECHA	MOTIVOS DE CONSULTA Y ENFERMEDAD ACTUAL
2021-04-21	11:00 anfsanchez - ANDRES FELIPE SANCHEZ CHAVEZ MOTIVO DE CONSULTA : CONTROL ENFERMEDAD ACTUAL : FEM DE 37 AÑOS DX: - ACC DE TRANSITO - POLITRAUMATISMO - POLIFRACTURADA - FX DE ACETABULO IZQUIERDO} - PO RAFIA ACETABULO IZQUIERDO - FX DE RAMA ILIOPUBICA DERECHA (MANEJO CONSERVADOR) - FX DE TOBILLO DERECHO - FX DE FEMUR PROXIMAL DERECHO (SOBRE CLAVO DE FEMUR DE HACE 16 AÑOS) - FX DE HUESO ESCAFOIDES DE PIE DERECHO (MANEJO CONSERVADOR) - POP RETIRO CLAVO DE FEMUR (DR SANCHEZ) - POP RAFI DE FEMUR DERECHO (DR PEREZ) S: DOLOR, ACORTAMIENTO DE MID. REFIERE PREOCUPACION POR RECUPERACION. O: INGRESA EN SILLA DE RUEDAS. LABILIDAD EMOCIONAL DURANTE LA CONSULTA. PERDIDA VISIBLE DE PESO. MOVILIZA RODILA Y CADERA, LOGRA MARCHA SIN MULETAS PERO LENTA, POCOS PASOS Y CLAUDICANTE. HERIDAS QX SIN DATOS DE INFECCION. TAC DE TOBILLO (13.04.21): 1. DISMINUCIÓN DIFUSA EN LA DENSIDAD MINERAL ÓSEA (OSTEOPENIA). 2. FRACTURA DE EVOLUCIÓN CRÓNICA CON FORMACIÓN DE CALLO ÓSEO EN LA DIÁFISIS DISTAL DEL PERONÉ. 3. FRACTURA EN EL MALÉOLO MEDIAL Y LATERAL CON CAMBIOS POSQUIRÚRGICOS IDENTIFICANDO MATERIAL DE OSTEOSÍNTESIS EN ADECUADA POSICIÓN. 4. FRACTURA CONMINUTA EN EL HUESO NAVICULAR CON TRAZO INTRAARTICULAR. RX CADERA (13.04.21): Se identifican cambios posquirúrgicos en la articulación sacroilíaca derecha. Hay cambios posquirúrgicos en el acetábulo izquierdo. Se identifica fractura de evolución crónica comprometiendo alerón sacro derecho y acetábulo izquierdo. Hay aparente fractura en la rama iliopúbica derecha. Se identifican cambios posquirúrgicos y signos de no unión en la diáfisis y metáfisis proximal de fémur derecho. RX FEMUR (13.04.21): Se identifican cambios posquirúrgicos en la articulación sacroilíaca derecha. Hay cambios posquirúrgicos en el acetábulo izquierdo. Se identifica fractura de evolución crónica comprometiendo alerón sacro derecho y acetábulo izquierdo. Hay aparente fractura en la rama iliopúbica derecha. Se identifican cambios posquirúrgicos y signos de no unión en la diáfisis y metáfisis proximal de fémur derecho. PLAN: - CITA ORTOPEDIA DR SANCHEZ EN 1 MES - CITA CX RECONSTRUCTIVA DR. PEREZ - PCTE CON PROBABLES ESTRES POSTRAUMATICO Y DEPRESION ASOCIADA POR LOC UAL SE SOLICITAN LAS SIGUINETES VALORACIONES: - CONTINUAR FISIOTERAPIA - SE SOLICITA VALORACION POR PSICOLOGIA Y PSIQUIATRIA
EXAMEN FISICO/MENTAL	

USUARIO		FECHA
ANDRES FELIPE SANCHEZ CHAVEZ		2021-04-21
TIPO SISTEMA	VALORACION	HALLAZGO
Neurologico	NORMAL	PACIENTE SIN DEFICITS NEUROLOGICOS APARENTES
Nervioso Central y Periferico	NORMAL	PACIENTE CON PARES CRANEALES SIN ALTERACIONES FUERZA MUSCULAR 5/5 TONO ADECUADO EN MIEMBROS SUPERIORES E INFERIORES REFLEJOS TENDINOSOS DE RESPUESTA NORMAL NO SE OBSERVAN MOVIMIENTOS INVOLUNTARIOS NO PRESENCIA DE SIGNOS MENINGEOS GLASGOW 15/15.
Organos de los Sentidos	NORMAL	CONJUNTIVAS Y ESCLERAS NORMALES PUPILAS ISOCORICAS REACTIVAS REGULARES FONDO DE OJO NORMAL NARIZ SIN EPISTAXIS NO SECRECIONES LABIOS DIENTES Y ENCIAS NORMALES LENGUA PALADAR Y FARINGE NORMALES PABELLON AURICULAR NORMAL MEMBRANA TIMPANICA NORMAL
CardioVascular	NORMAL	RUIDOS CARDIACOS RITMICOS REGULARES SIN PRESENCIA DE SOPLOS RUIDOS EXTRAÑOS O GALOPES. FOCO AORTICO Y PULMONAR DE BUENA AUSCULTACION SIMILAR. FOCO MITRAL CON LA PRESENCIA DE PMI.
Sintomatico respiratorio: preguntarle si tiene tos y expectoración por más de 15 días	NORMAL	TORAX SIMETRICO DISTENSIBLE SIN PRESENCIA DE DOLOR A LA PALPACION. AL MOMENTO DE LA PERCUSION SE ESCUCHA RESONANTE Y EN LA AUSCULTACION NO SE ESCUCHA LA PRESENCIA DE SIBILANCIAS O ESTERTORES.
GastroIntestinal	NORMAL	SIN PRESENCIA DE MASAS O MEGALIAS
GenitoUrinario	NORMAL	SIN ALTERACIONES
OsteoMuscular	NORMAL	NO SE OBSERVA AUMENTO DE VOLUMEN CAMBIO DE COLORACION O DEFORMIDAD NO EDEMAS ARCOS DE MOVILIDAD ARTICULAR CONSERVADOS.
Esfera Mental	NORMAL	PACIENTE CON ADECUADA ORIENTACION TEMPOROESPACIAL LUCIDEZ RESPUESTAS ADECUADAS MODULA AFECTO.
Ginecologico	NORMAL	SIN ALTERACIONES
Cabeza y Cuello	NORMAL	PACIENTE NORMOCEFALICO CON ROSTRO SIMETRICO NO SE OBSERVAN LESIONES O EDEMA MASAS NI DEPRESIONES CABELLO DE PATRON NORMAL SE OBSERVA TRAQUEA CENTRADA TIROIDES DE CONSISTENCIA NORMAL NO SE PALPAN MASAS NO ADENOPATIAS.
Cardiopulmonar	NORMAL	SIN ALTERACIONES
Mamas	NORMAL	SIMETRICAS NO MASAS NO LESIONES NO SECRECIONES.
Abdomen	NORMAL	ABDOMEN SIN CICATRICES SIMETRICO BLANDO DEPRESIBLE RUIDOS PERISTALTICOS NORMALES SIN PRESENCIA DE MASAS O MEGALIAS
Extremidades	NORMAL	SIMETRICAS SIN EDEMAS DE COLORACION NORMAL SIN LESIONES
Piel y Faneras	NORMAL	DE COLORACION NORMAL SIN LESIONES
Sintomatico de Piel (Tiene manchas hiperpigmentadas en la piel que tengan menor sensibilidad al frio o calor)	NORMAL	DE COLORACION NORMAL SIN LESIONES
Sistema Endocrino	NORMAL	EN LIMITES DE NORMALIDAD
General	NORMAL	

RESULTADOS EXAMNES					
EXAMENES MENSUALES			EXAMENES TRIMESTRALES		
	FECHA	VALOR		FECHA	VALOR
Hemoglobina			Albumina		
Hematocrito			Colesterol LDL		
Hemoglobina Glicosilada			Colesterol		
Calcio			Colesterol HDL		
Fosforo			ALT		
Glicemia			AST		
BUN			Triglicerios		
BUN Post			Creatina		
Potasio					
EXAMENES SEMESTRALES			EXAMENES ANUALES		
	FECHA	VALOR		FECHA	VALOR
Ferritina			VIH		
Transferrina			SEROLOGIA		
Hierro					
PTH					

Hbc		
Hbs		
HVC		
AgHbs		

PROCEDIMIENTOS NO QUIRURGICOS SOLICITADOS				
TIPO	CARGO	DESCRIPCION	CANTIDAD SOLICITADA	FECHA/HORA EVOLUCION
CONSULTA, MONITORIZACION Y PROCEDIMIENTOS DIAGNOSTICOS	890280	CONSULTA DE PRIMERA VEZ POR ESPECIALISTA EN ORTOPEDIA Y TRAUMATOLOGIA	1	21/4/2021 - 10:17:02
	Observacion	CITA CX RECONSTRUCTIVA DR. PEREZ		
	Diagnosticos Presuntivos			
CONSULTA, MONITORIZACION Y PROCEDIMIENTOS DIAGNOSTICOS	890380	CONSULTA DE CONTROL O DE SEGUIMIENTO POR ESPECIALISTA EN ORTOPEDIA Y TRAUMATOLOGIA	1	21/4/2021 - 10:17:02
	Observacion	- CITA CX RECONSTRUCTIVA DR. PEREZ		
	Diagnosticos Presuntivos			
CONSULTA, MONITORIZACION Y PROCEDIMIENTOS DIAGNOSTICOS	890208	CONSULTA DE PRIMERA VEZ POR PSICOLOGIA	1	21/4/2021 - 10:17:02
	Observacion	PCTE CON PROBABLES ESTRES POSTRAUMATICO Y DEPRESION ASOCIADA.		
	Diagnosticos Presuntivos			
CONSULTA, MONITORIZACION Y PROCEDIMIENTOS DIAGNOSTICOS	890284	CONSULTA DE PRIMERA VEZ POR ESPECIALISTA EN PSIQUIATRIA	1	21/4/2021 - 10:17:02
	Observacion	PCTE CON PROBABLES ESTRES POSTRAUMATICO Y DEPRESION ASOCIADA.		
	Diagnosticos Presuntivos			

ORIGEN DE LA ATENCION	Accidente de transito
-----------------------	-----------------------

FINALIDAD DE LA ATENCION	No aplica
--------------------------	-----------

DIAGNOSTICOS DE EGRESO ASIGNADOS	
CODIGO	DIAGNOSTICO DE EGRESO
Z988	Otros estados postquirurgicos especificados

FECHA	RESUMEN DEL PLAN TERAPEUTICO
2021-04-21	10:57 anfsanchez - ANDRES FELIPE SANCHEZ CHAVEZ ESPECIALIDAD: TRAUMATOLOGO-ORTOPEDISTA Solicitud Proc No Qx: 890280-CONSULTA DE PRIMERA VEZ POR ESPECIALISTA EN ORTOPEDIA Y TRAUMATOLOGIA Solicitud Proc No Qx: 890380-CONSULTA DE CONTROL O DE SEGUIMIENTO POR ESPECIALISTA EN ORTOPEDIA Y TRAUMATOLOGIA Solicitud Proc No Qx: 890208-CONSULTA DE PRIMERA VEZ POR PSICOLOGIA Solicitud Proc No Qx: 890284-CONSULTA DE PRIMERA VEZ POR ESPECIALISTA EN PSIQUIATRIA

DIAGNOSTICOS DE INGRESO ASIGNADOS					
CODIGO	DIAGNOSTICO DE INGRESO	ESTADO	OBSERVACION	USUARIO	FECHA
Z988	Otros estados postquirurgicos especificados			ANDRES FELIPE SANCHEZ CHAVEZ	2021-04-21

ESTA HISTORIA AUN NO PRESENTA NOTAS DE OBSERVACIONES SOBRE HC

ANDRES FELIPE SANCHEZ CHAVEZ

Andrés F. Sánchez Ch.
Ortopedia y Traumatología
RM 76469109 UNAM

PROFESIONAL
CC - 6343273 - T.P 76469109
TRAUMATOLOGO-ORTOPEDISTA

Imprimió: SANDRA PATRICIA CUERO DUQUE - scuero

Andrés F. Sánchez Ch.
Ortopedia y Traumatología
RM 76469109 UNAM

Fecha impresión : 2021/4/21 - 11:08:22



FABILU S.A.S NIT 900242742
CLINICA COLOMBIA CALI Cra 46 9C 85 CALI, VALLE DEL CAUCA TELEFONO: 3850285
CLINICA COLOMBIA CALI

Fecha : 21/04/2021 Atendio : 5289 - ANDRES FELIPE SANCHEZ CHAVEZ
Identifi: CC 38681125 Paciente: ANA CAROLINA ARENAS RAMIREZ Edad : 37 Años Sexo :F HC : CC38681125
Cliente : EMSSANAR SOCIEDAD POR ACCIONES SIMPLIFICADA Plan : EMSSANAR SAS SUBSIDIADO 2019 Tipo Afiliado: Otros
Profesional: ANDRES FELIPE SANCHEZ CHAVEZ NIVEL TRIAGE: NO APLICA Especialidad: TRAUMATOLOGO-ORTOPEDISTA
Diagnosticos: Z988

SOLICITUD DE SERVICIOS

5853916 - 890284 - (1)CONSULTA DE PRIMERA VEZ POR ESPECIALISTA EN PSIQUIATRIA
Observación: PCTE CON PROBABLES ESTRES POSTRAUMATICO Y DEPRESION ASOCIADA.

5853914 - 890208 - (1)CONSULTA DE PRIMERA VEZ POR PSICOLOGIA
Observación: PCTE CON PROBABLES ESTRES POSTRAUMATICO Y DEPRESION ASOCIADA.

5853911 - 890380 - (1)CONSULTA DE CONTROL O DE SEGUIMIENTO POR ESPECIALISTA EN ORTOPEDIA Y TRAUMATOLOGIA
Observación: - CITA CX RECONSTRUCTIVA DR. PEREZ

DIAGNOSTICO PRINCIPAL: Z988 - Otros estados postquirurgicos especificados

Andrés F. Sánchez Ch.
Ortopedia y Traumatología
RM 76469109 UNAM

Nombres y Apellidos del Médico: ANDRES FELIPE SANCHEZ CHAVEZ
- - 76469109

Andrés F. Sánchez Ch.
Ortopedia y Traumatología
RM 76469109 UNAM



FABILU S.A.S NIT 900242742
CLINICA COLOMBIA CALI Cra 46 9C 85 CALI, VALLE DEL CAUCA TELEFONO: 3850285
CLINICA COLOMBIA CALI

Fecha : 21/04/2021 Atendio : 5289 - ANDRES FELIPE SANCHEZ CHAVEZ
Identifi: CC 38681125 Paciente: ANA CAROLINA ARENAS RAMIREZ Edad : 37 Años Sexo : F HC : CC38681125
Cliente : EMSSANAR SOCIEDAD POR ACCIONES SIMPLIFICADA Plan : EMSSANAR SAS SUBSIDIADO 2019 Tipo Afiliado: Otros
Profesional: ANDRES FELIPE SANCHEZ CHAVEZ NIVEL TRIAGE: NO APLICA Especialidad: TRAUMATOLOGO-ORTOPEDISTA
Diagnosticos: Z988

SOLICITUD DE SERVICIOS

5853916 - 890284 - (1)CONSULTA DE PRIMERA VEZ POR ESPECIALISTA EN PSIQUIATRIA
Observación: PCTE CON PROBABLES ESTRES POSTRAUMATICO Y DEPRESION ASOCIADA.

5853914 - 890208 - (1)CONSULTA DE PRIMERA VEZ POR PSICOLOGIA
Observación: PCTE CON PROBABLES ESTRES POSTRAUMATICO Y DEPRESION ASOCIADA.

5853911 - 890380 - (1)CONSULTA DE CONTROL O DE SEGUIMIENTO POR ESPECIALISTA EN ORTOPEDIA Y TRAUMATOLOGIA
Observación: - CITA CX RECONSTRUCTIVA DR. PEREZ

DIAGNOSTICO PRINCIPAL: Z988 - Otros estados postquirurgicos especificados

Andrés F. Sánchez Ch.
Ortopedia y Traumatología
RM 76469109 UNAM

Andrés F. Sánchez Ch.
Ortopedia y Traumatología
RM 76469109 UNAM

Nombres y Apellidos del Médico: ANDRES FELIPE SANCHEZ CHAVEZ
- - 76469109



FABILU S.A.S NIT 900242742
CLINICA COLOMBIA CALI Cra 46 9C 85 CALI, VALLE DEL CAUCA TELEFONO: 3850285
CLINICA COLOMBIA CALI

Fecha : 21/04/2021 Atendio : 5289 - ANDRES FELIPE SANCHEZ CHAVEZ
Identifi: CC 38681125 Paciente: ANA CAROLINA ARENAS RAMIREZ Edad : 37 Años Sexo : F HC : CC38681125
Cliente : EMSSANAR SOCIEDAD POR ACCIONES SIMPLIFICADA Plan : EMSSANAR SAS SUBSIDIADO 2019 Tipo Afiliado: Otros
Profesional: ANDRES FELIPE SANCHEZ CHAVEZ NIVEL TRIAGE: NO APLICA Especialidad: TRAUMATOLOGO-ORTOPEDISTA
Diagnosticos: Z988

SOLICITUD DE SERVICIOS

5853916 - 890284 - (1)CONSULTA DE PRIMERA VEZ POR ESPECIALISTA EN PSIQUIATRIA

Observación: PCTE CON PROBABLES ESTRES POSTRAUMATICO Y DEPRESION ASOCIADA.

5853914 - 890208 - (1)CONSULTA DE PRIMERA VEZ POR PSICOLOGIA

Observación: PCTE CON PROBABLES ESTRES POSTRAUMATICO Y DEPRESION ASOCIADA.

5853911 - 890380 - (1)CONSULTA DE CONTROL O DE SEGUIMIENTO POR ESPECIALISTA EN ORTOPEDIA Y TRAUMATOLOGIA

Observación: - CITA CX RECONSTRUCTIVA DR. PEREZ

DIAGNOSTICO PRINCIPAL: Z988 - Otros estados postquirurgicos especificados

Andrés F. Sánchez Ch.
Ortopedia y Traumatología
RM 76469109 UNAM

Andrés F. Sánchez Ch.
Ortopedia y Traumatología
RM 76469109 UNAM

Nombres y Apellidos del Médico: ANDRES FELIPE SANCHEZ CHAVEZ

- - 76469109



PLAN TERAPEUTICO

IDENTIFICACIÓN: CC 38681125 PACIENTE: ANA CAROLINA ARENAS RAMIREZ EDAD: 37 años SEXO: F

EVOLUCION	FECHA	RESUMEN DEL PLAN TERAPEUTICO
16675067	21/04/2021 10:17	anfsanchez - ANDRES FELIPE SANCHEZ CHAVEZ ESPECIALIDAD: TRAUMATOLOGO-ORTOPEDISTA Solicitud Proc No Qx: 890280-CONSULTA DE PRIMERA VEZ POR ESPECIALISTA EN ORTOPIEDIA Y TRAUMATOLOGIA Solicitud Proc No Qx: 890380-CONSULTA DE CONTROL O DE SEGUIMIENTO POR ESPECIALISTA EN ORTOPIEDIA Y TRAUMATOLOGIA Solicitud Proc No Qx: 890208-CONSULTA DE PRIMERA VEZ POR PSICOLOGIA Solicitud Proc No Qx: 890284-CONSULTA DE PRIMERA VEZ POR ESPECIALISTA EN PSIQUIATRIA

Imprime: SANDRA PATRICIA CUERO DUQUE Fecha Impresión: 2021-04-21 11:04

Andrés F. Sánchez Ch.
Ortopedia y Traumatología
RM 76469109 UNAM

Alquiler, Venta y Mantenimiento de
Concentradores de Oxígeno, Nebulizadores,
Sillas, Camas, Muletas, Caminadores,
Bastones y Equipos Médicos en General.
E-mail: abamed_@hotmail.com CRA 42 No. 9b -- 37 Teléfono. 3732633 - 5510798 Cel. 300 296 9504
Juan Carlos Maya R NIT 91.227.346-2 Abastecimientos de Equipos Médicos. Régimen Simplificado



ABAMED
ABASTECIMIENTOS
MEDICOS

Señor(es) :
ANA CAROLINA ARENA
CR 29BIS # 32-23 LA FORTALEZA
335 8008
Codigo del cliente : 1105050038681125

FACTURA VENTAS / SERVICIO
FACTURA: 00012035
Fecha :15/04/2021
Vence :15/05/2021
Vendedor :
: 38681125

----	Codigo	--	Cantidad	-	Medida	--	Descripcion	----	--	Presentacion	-----	--	Precio	-	delcto	%	Iva	%	-	Total
950101			1.0				ALQUILER DE CAMINADOR STD POR UN MES. FACTURADO DE ABRIL 15 A MAYO 15 DE 2021.						25,000.00							25,000.0

VALOR VENTA25,000.00
--> A PAGAR :25,000.00

CEL CLIENTE: 317 415 4912.
REF: AMPARO RAMIREZ TL: 338 7412.
Son : VEINTICINCO MIL PESOS CON 00/100 M/CTE.

Cliente: F: Software:FINANCI/Nit.16918784-5

Juan Carlos Maya Ruiz
NIT 91.227.345-2 No Responsable de IVA
Carrera 42 No. 9B - 37
Tel. 373 2683 - 551 0796 - 373 3334 Cel. (300) 296 9504
Email: abamed @hotmail.com



Señor (es): ANA CAROLINA ARENA
NIT / CC.: 38681125
Dirección: CR 29BIS # 32-23 LA FORTALEZA
Ciudad: CALI
Remisión: OC: Tel. Fijo: 3386008
Movil: 317 415 4912

FACTURA DE VENTA No. 12353
Fecha: 16/06/2021
Vencimiento: 16/07/2021
Forma de Pago: Anticipo

990101	DESCRIPCION	CANTIDAD	V. UNITARIO	IMP	TOTAL
	ALQUILER DE MOLETAS TALA-M	1.001	\$ 25,000		\$ 25,000
	FACTURADO DE JUNIO 16 A JULIO 16 DE 2021				

Valor en Letras	Valor Venta	Descuento	TOTAL
Venticinco Mil Pesos 00/100	\$ 25,000.00	\$ -	\$ 25,000.00
Comentarios y/o Detalles			
REF: ALFARO RAMIREZ TL 3387412			

Documento Equivalente a la Factura de Venta. Para personas no obligadas a expedir FACTURA DE VENTA Autorizado por el artículo 3°. Decreto 522 de Marzo / de 2013 - Art. 437 del Est. Interno.

Firma y Sello Cliente

Original Cliente

Juan Carlos Maya Ruiz
NIT 91.227.345-2 No Responsable de IVA
Carrera 42 No. 98 - 37
Tel. 373 2633 - 551 0798 - 373 3334 Cel. (30)
Email: abanned_@hotmail.com

Señor (es): ANA CAROLINA ARENA
NIT / CC.: 36861125
Dirección: CR 29BIS # 32-23 LA FORTALEZA
Ciudad: CALI
Remisión:

OC:	Tel./Fijo:
	3358008
	Móvil. 317 415 4912
CODIGO	
950101	

FACTURA DE VENTA No. _____ fecha _____



ABAMED
ABASTECIMIENTOS
MEDICOS

12180

DESCRIPCION	FACTURADO DE MAYO 15 A JUNIO 15 DE 2021.
RENTAL DE CAMINADOR STD POR UN MES.	

Fecha: 18/05/2021

21	Vencimiento
	15/06/2021

AD

1.00

1

ento :

Category:

1

Art. 437

Firma y Sello Cliente
Cajeta 522 de Marzo 7 de 2003 -- Art. 437 del Est. Tributario.

Original Clients

CÓDIGO		DESCRIPCION		FECHA		VENCIMIENTO		FORMA DE PAGO	
950101		ALQUILER DE CAMINADOR STD POR UN MES. FACTURADO DE MAYO 15 A JUNIO 15 DE 2021.		18/05/2021		15/06/2021		Anticipado	
		CANTIDAD	Vr. UNITARIO	IMP					
		1.00	\$ 25,000	\$					25,000
					TOTAL				
Valor en Letras		Veinticinco Mil Pesos 00/100							
Comentarios y/o Detalles		Valor Venta		Descuento		TOTAL			
REF: MAFARO RAMIREZ TL 3387412		\$ 25,000.00		\$ -		\$ 25,000.00			
Documento Equivalente a la Factura de Venta. Para personas no af...									

Impreso por Programa Futuro Vot 2020 / Julio Cesar Aguilar Soto / NIT. 16.608.577-7 / Tel.(2) 553 6330 / Cali - Colombia



FABILU S.A.S NIT 900242742
CLINICA COLOMBIA CALI Cra 46 9C 85 CALI, VALLE DEL CAUCA TELEFONO: 3850285
CLINICA COLOMBIA CALI

Fecha : 21/04/2021 Atendio : 5289 - ANDRES FELIPE SANCHEZ CHAVEZ
Identifi: CC 38681125 Paciente: ANA CAROLINA ARENAS RAMIREZ Edad : 37 Años Sexo : F HC : CC38681125
Cliente : EMSSANAR SOCIEDAD POR ACCIONES SIMPLIFICADA Plan : EMSSANAR SAS SUBSIDIADO 2019 Tipo Afiliado: Otros
Profesional: ANDRES FELIPE SANCHEZ CHAVEZ NIVEL TRIAGE: NO APLICA Especialidad: TRAUMATOLOGO-ORTOPEDISTA
Diagnosticos: Z988

SOLICITUD DE SERVICIOS

5853916 - 890284 - (1) CONSULTA DE PRIMERA VEZ POR ESPECIALISTA EN PSIQUIATRIA **PENDIENTE**
Observación: PCTE CON PROBABLES ESTRES POSTRAUMATICO Y DEPRESION ASOCIADA.

5853914 - 890208 - (1) CONSULTA DE PRIMERA VEZ POR PSICOLOGIA **PENDIENTE.**
Observación: PCTE CON PROBABLES ESTRES POSTRAUMATICO Y DEPRESION ASOCIADA.

5853911 - 890380 - (1) CONSULTA DE CONTROL O DE SEGUIMIENTO POR ESPECIALISTA EN ORTOPEDIA Y TRAUMATOLOGIA **OK**

Observación: - CITA CX RECONSTRUCTIVA DR. PEREZ

NO ASIGNADO

DIAGNOSTICO PRINCIPAL: Z988 - Otros estados postquirurgicos especificados

Andrés F. Sánchez Ch.
Ortopedia, Traumatología
RM 76469109 UNAM

OSCAR ARBOLEDA DE:
SAN JUAN DE DIOS

Andrés F. Sánchez Ch.
Ortopedia y Traumatología
RM 76469109 UNAM

Nombres y Apellidos del Médico: ANDRES FELIPE SANCHEZ CHAVEZ

- - 76469109



PLAN TERAPEUTICO

IDENTIFICACIÓN: CC 38681125 PACIENTE: ANA CAROLINA ARENAS RAMIREZ EDAD: 37 años SEXO: F

EVOLUCION	FECHA	RESUMEN DEL PLAN TERAPEUTICO
16675067	21/04/2021 10:17	anfsanchez - ANDRES FELIPE SANCHEZ CHAVEZ ESPECIALIDAD: TRAUMATOLOGO-ORTOPEDISTA Solicitud Proc No Qx: 890280-CONSULTA DE PRIMERA VEZ POR ESPECIALISTA EN ORTOPIEDIA Y TRAUMATOLOGIA Solicitud Proc No Qx: 890380-CONSULTA DE CONTROL O DE SEGUIMIENTO POR ESPECIALISTA EN ORTOPIEDIA Y TRAUMATOLOGIA Solicitud Proc No Qx: 890208-CONSULTA DE PRIMERA VEZ POR PSICOLOGIA Solicitud Proc No Qx: 890284-CONSULTA DE PRIMERA VEZ POR ESPECIALISTA EN PSIQUIATRIA

Imprime: SANDRA PATRICIA CUERO DUQUE Fecha Impresión: 2021-04-21 11:04

Andrés F. Sánchez Ch.
Ortopedia y Traumatología
RM 76469109 UNAM



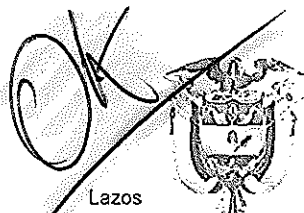

Lazos



2021000851091

NÚMERO DE AUTORIZACIÓN: 2021000851091

Fecha: 06/04/2021

Hora: 13:31

ENTIDAD RESPONSABLE DEL PAGO: EMSSANAR S.A.S.

CÓDIGO: ESS118

Nombre prestador: CENTRO ORTOPEDICO GOMEZ Y CIA LTDA - CALI (VALLE)

NIT/CC: 900247752

Código: 090024775201

Dirección prestador: CL 44 # 18 - 19 BRR CHAPINERO

Departamento: VALLE DEL CAUCA

76

Municipio: CALI

001

Teléfono: 4437889 - 3714939

DATOS DEL PACIENTE

ARENAS

RAMIREZ

ANA

CAROLINA

1er Apellido

2do Apellido

1er Nombre

2do Nombre

Tipo Documento de Identificación

☐

Registro civil

☐

Pasaporte

☐

Tarjeta de identidad

☐

Adulto sin identificación

☒

Cédula de ciudadanía

☐

Menor sin identificación

☐

Cédula de extranjería

☐

Permiso especial de permanencia

Fecha de nacimiento:

11/08/1983

Régimen afiliación:

SUBSIDIADO

38681125

Número documento de identificación

Dirección de residencia habitual: KR 29 BIS 32 23

Teléfono:

Departamento: VALLE DEL CAUCA

76

Municipio: CALI

001

Teléfono celular: 3116312181

Correo electrónico: johanguervo@gmail.com

SERVICIOS AUTORIZADOS

Ubicación del paciente al momento de la solicitud de autorización:

☒

Consulta externa

☐

Hospitalización

Servicio

Cama

☐ Urgencias

Manejo integral según guía de:

SERVICIO

CÓDIGO

CANTIDAD

OTRAS ORTESIS POSTURALES Y CORRECTORES

E0000151

1

Notas auditor:

SE AUTORIZA ORTESIS EN TERMOPLASTICO PARA MIEMBRO INFERIOR DERECHO TIPO OTP A 90 GRADO ACHOLCHADA A LA MEDIDA
SE AUTORIZA CON EL FIN DE MEJORAR LA CALIDAD DE VIDA DEL PACIENTE

SUJETA A AUDITORIA MEDICA.

Justificación Clínica:

SE SOLICITA ORTESIS EN TERMOPLASTICO PARA MIEMBRO INFERIOR DERECHO TIPO OTP A 90° ACOLCHADA A LA MEDIDA # 1.

NUMERO DE SOLICITUD DE
ORIGEN:

15828765

Fecha: 26/03/2021

Hora: 12:17

PAGOS COMPARTIDOS

Porcentaje del valor de los servicios de esta autorización a pagar por la entidad responsable del pago

100,00 %

Semanas de afiliación del paciente a la solicitud de la autorización

772

Recaudo del prestador

Concepto

Valor a pagar por el usuario

Porcentaje (%)

Acumulado copago en el año

☐

Cuota moderadora

☐

Copago

☐

Cuota de recuperación

☐

Otro. Cuál

9.820,00

Valor máximo (Tope) en pesos

Centro de costo

INFORMACIÓN DE LA PERSONA QUE AUTORIZA



AUTORIZACIÓN DE SERVICIOS DE SALUD
MINISTERIO DE LA PROTECCIÓN SOCIAL
AUTORIZACIÓN DE SERVICIOS DE SALUD

OK



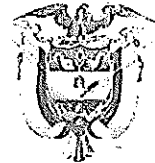

Lazos



2021000851091

NÚMERO DE AUTORIZACIÓN: 2021000851091

Fecha: 06/04/2021

Hora: 13:31

ENTIDAD RESPONSABLE DEL PAGO:		EMSSANAR S.A.S.	CÓDIGO:	ESS118
Nombre de quien autoriza:	CRISTIAN DAVID RAMOS BALANTA		Teléfonos:	Nariño - Putumayo 2-733 68 89
Cargo o actividad:	AUDITOR INSUMOS			Cauca - Valle 2-385 02 12
Teléfono celular:				Línea gratuita nacional 01-8000-129393

Sujeto a auditoría médica

Caducidad de la Autorización 180 días

ACTA DE ENTREGA Y GARANTIA
ELEMENTOS ORTÉSICOS



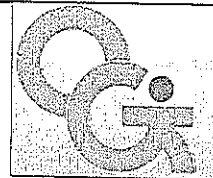

Código: COG-DT-FOR-16

Fecha de emisión: junio de 2019

Fecha de revisión: junio de 2022

Versión 2

CIUDAD Y FECHA: Cali, 13 de Mayo de 2021

Por el presente se hace constar que al señor (a), menor: ARENAS RAMIREZ ANA CAROLINA, identificado (a) con la CEDULA DE CIUDADANIA No. 38681125, se le entregó a entera satisfacción:

✓ ORTESIS EN TERMOPLASTICO PARA MIEMBRO INFERIOR DERECHO TIPO OTP A 90 GRADOS ACOLCHADA A LA MEDIDA CANTIDAD

INCLUSIÓN EN GARANTÍA CON TIEMPO

1. Producto de Consumo Velcro, espuma acolchado, correas, hebillas etc. 3 meses.

EN CAMBIOS ORTESICOS POR VARIACIÓN DEL VOLUMEN DEL PACIENTE O POR RUPTURAS ORIGINADAS POR GOLPES NO APLICA GARANTIA.

EXCLUSIÓN DE GARANTÍA:

- Daños o rupturas ocasionados por golpes o mal trato
- Cambios de ortesis por variación en el volumen del paciente
- Daños en correa
- Daños o cambios realizados en otros talleres

RECOMENDACIONES CUIDADO Y MANTENIMIENTO PREVENTIVO

A continuación, encontrará algunas recomendaciones básicas para el cuidado de su órtesis, ya que usted no debe desconocer que se trata de un elemento externo a su cuerpo:

- La ortesis debe ser retirada para su aseo personal diario.
- La ortesis debe ser retirada para dormir (de acuerdo a orientación médica)

ASEO DE LA ORTESIS:

Se debe hacer aseo diario a la órtesis debido a los niveles de sudoración que produce su uso, para ello debe contar con dos (2) toallas, exclusivas de la órtesis; jabón líquido, antibacterial, alcohol.

- Humedecer la toalla en agua con jabón antibacterial y limpiar el interior de la órtesis; humedecer la segunda toalla con alcohol, pasarla por el interior de la órtesis con la finalidad de eliminar todo tipo de microbio y/o infección.

Entidad que remite: EMSSANAR

Atentamente,

FIRMA CLIENTE O ACUDIENTE

D.I. Número: 38681125

CENTRO ORTOPÉDICO
GÓMEZ Y CALDA
ORTOPÉDICA



HOSPITAL UNIVERSITARIO DE VALLE
UNIDAD ESPECIAL DE MEDICINA FÍSICA Y REHABILITACIÓN
SECCIÓN ELECTRO DIAGNÓSTICO
Teléfonos: 6206164 – 6206024
<http://www.huv.gov.co>

Fecha del estudio: 31-May-21

ESTUDIO ELECTRODIAGNOSTICO MIEMBROS INFERIORES

Nombre:	Ana Carolina Arenas Ramirez	Fisiatra:	Dr. Humberto Vergara
Sexo:	Female	Residente:	
Edad:	37	Entidad:	EMSSANAR E.S.S
ID#:	38681125		

DATOS CLINICOS:

Antecedente de fracturas multiples, fractura sacra con afectacion de la union sacroiliaca, fractura acetabulo izquierdo con luxacion de cadera, fractura subtrocanterica de femur derecho, fractura conminuta epífisiaria distal de tibia y peroneo derecho con extension intraarticular, fractura conminuta de escafoides medial quien presenta disestesia en 3,4,5 dedo pie.

Nerve Conduction Studies
Anti Sensory Summary Table

Site	NR	Peak (ms)	Norm Peak (ms)	P-T Amp (µV)	Norm P-T Amp	Site1	Site2	Delta-P (ms)	Dist (cm)	Vel (m/s)	Norm Vel (m/s)
Left Sural Anti Sensory (Lat Mall)											
Calf		3.0	<4.2	22.2	>5.0	Calf	Lat Mall	3.0	14.0	47	>38
Right Sural Anti Sensory (Lat Mall)											
Calf		2.8	<4.2	6.8	>5.0	Calf	Lat Mall	2.8	14.0	50	>38

Motor Summary Table

Site	NR	Onset (ms)	Norm Onset (ms)	O-P Amp (mV)	Norm O-P Amp	Site1	Site2	Delta-0 (ms)	Dist (cm)	Vel (m/s)	Norm Vel (m/s)
Left Peroneal Motor (Ext Dig Brev)											
Ankle		3.1	<6.1	2.7	>2.5	B Fib	Ankle	7.2	29.0	40	>40
B Fib		10.3		2.4							
Right Peroneal Motor (Ext Dig Brev)											
Ankle	NR		<6.1		>2.5						
Left Tibial Motor (Abd Hall Brev)											
Ankle		4.4	<6.1	20.7	>3.0	Knee	Ankle	8.3	39.0	47	>38
Knee		12.7		16.1							
Right Tibial Motor (Abd Hall Brev)											
Ankle		4.5	<6.1	13.4	>3.0	Knee	Ankle	8.8	39.0	44	>38
Knee		13.3		13.0							



2021000852063		NÚMERO DE AUTORIZACIÓN: 2021000852063		Fecha: 06/04/2021		Hora: 14:19	
ENTIDAD RESPONSABLE DEL PAGO: EMSSANAR S.A.S.				CÓDIGO: ESS118			
Nombre prestador: ESE HOSPITAL UNIVERSITARIO DEL VALLE EVARISTO GARCIA - CALI (VALLE)				NIT/CC: 890303461			
Código: 760010379901		Dirección prestador: CL 5 # 36 - 08					
Departamento: VALLE DEL CAUCA		76		Municipio: CALI		001	
Teléfono: 926206275							

DATOS DEL PACIENTE							
ARENAS		RAMIREZ		ANA		CAROLINA	
1er Apellido		2do Apellido		1er Nombre		2do Nombre	
Tipo Documento de Identificación				38681125			
☐ Registro civil				☐ Pasaporte			
☐ Tarjeta de identidad				☐ Adulto sin identificación			
☒ Cédula de ciudadanía				Fecha de nacimiento:		11/08/1983	
☐ Cédula de extranjería				☐ Menor sin identificación		Régimen afiliación:	
				☐ Permiso especial de permanencia		SUBSIDIADO	
Dirección de residencia habitual: KR 29 BIS 32 23				Teléfono:			
Departamento: VALLE DEL CAUCA		76		Municipio: CALI		001	
Teléfono celular: 3116312181		Correo electrónico: johanguervo@gmail.com					

SERVICIOS AUTORIZADOS			
Ubicación del paciente al momento de la solicitud de autorización:			
☐ Consulta externa	☐ Hospitalización	Servicio	Cama
☐ Urgencias			

Manejo integral según guía de:		
SERVICIO	CÓDIGO	CANTIDAD
CONSULTA DE PRIMERA VEZ POR ESPECIALISTA EN DOLOR Y CUIDADOS PALIATIVOS	890243	1
Notas auditor:		
PACIENTE EN POP DE FRACTURA, MULTIPLES CON TRAUMA COMPLEJO , FRACTURA SACRA CON AFECTACION DE LA UNION SACROILIACA , FRACTURA DE ACETABULO IZQUIERDO CON LUXACION , DE CADERA , FRACTURA SUBTROCANTERICA DEL FEMUR DERECHO, FX CONMINUTA EPIFISIARIA DISTAL DE TIBIA Y PERONÉ DERECHO CON EXTENSION INTRAARTICULAR , FRACTURA CONMINUTA DE ESCAFOIDES PARTE MEDIAL , DISIETESIA EN 3 Y 4 Y 5 DEDO		
SE AUT - CONSULTA DE PRIMERA VEZ POR ESPECIALISTA EN DOLOR Y CUIDADOS PALIATIVOS - CONSULTA DE PRIMERA VEZ POR ESPECIALISTA EN DOLOR Y CUIDADOS PALIATIVOS		
Justificación Clínica: CONSULTA DE PRIMERA VEZ POR ESPECIALISTA EN DOLOR Y CUIDADOS PALIATIVOS.		

NÚMERO DE SOLICITUD DE ORIGEN: 15827891		Fecha: 26/03/2021		Hora: 11:31	
PAGOS COMPARTIDOS					
Porcentaje del valor de los servicios de esta autorización a pagar por la entidad responsable del pago				100,00 %	
Semanas de afiliación del paciente a la solicitud de la autorización				773	
Recaudo del prestador	Concepto	Valor a pagar por el usuario	Porcentaje (%)	Acumulado copago en el año	
☐ Cuota moderadora				29.940,00	
☐ Copago				Valor máximo (Tope) en pesos	
☐ Cuota de recuperación					
☐ Otro. Cuál					
Costo de costo					
INFORMACIÓN DE LA PERSONA QUE AUTORIZA					



AUTORIZACIÓN DE SERVICIOS DE SALUD
MINISTERIO DE LA PROTECCIÓN SOCIAL
AUTORIZACIÓN DE SERVICIOS DE SALUD



Lazos

  2021000852063		NÚMERO DE AUTORIZACIÓN: 2021000852063		Fecha: 06/04/2021	Hora: 14:19
ENTIDAD RESPONSABLE DEL PAGO:		EMSSANAR S.A.S.		CÓDIGO: ESS118	
Nombre de quien autoriza:		LUCERY MARGOTH VILLOTA GELPUD		Teléfonos: Nariño - Putumayo 2-733 68 89	
Cargo o actividad:		AUDITOR POS		Cauca - Valle 2-385 02 12	
Teléfono celular:				Línea gratuita nacional 01-8000-129393	
Sujeto a auditoría médica					

Caducidad de la Autorización 180 días

1ra CITA
20-MAYO-2021
(HUV.) NORTE



AUTORIZACIÓN DE SERVICIOS DE SALUD
MINISTERIO DE LA PROTECCIÓN SOCIAL
AUTORIZACIÓN DE SERVICIOS DE SALUD

OK
31-04-21
Lazos



2021000890822		NÚMERO DE AUTORIZACIÓN: 2021000890822		Fecha: 09/04/2021		Hora: 14:09	
ENTIDAD RESPONSABLE DEL PAGO: EMSSANAR S.A.S.				CÓDIGO: ESS118			
Nombre prestador: ESE HOSPITAL UNIVERSITARIO DEL VALLE EVARISTO GARCIA - CALI (VALLE)				NIT/CC: 890303461			
Código: 760010379901		Dirección prestador: CL 5 # 36 - 08					
Departamento: VALLE DEL CAUCA		76		Municipio: CALI		001	
Teléfono: 926206275							

DATOS DEL PACIENTE							
ARENAS		RAMIREZ		ANA		CAROLINA	
1er Apellido		2do Apellido		1er Nombre		2do Nombre	
Tipo Documento de Identificación				38681125			
☐ Registro civil		☐ Pasaporte		Número documento de identificación			
☐ Tarjeta de identidad		☐ Adulto sin identificación		Fecha de nacimiento: 11/08/1983			
☒ Cédula de ciudadanía		☐ Menor sin identificación		Régimen afiliación: SUBSIDIADO			
☐ Cédula de extranjería		☐ Permiso especial de permanencia					
Dirección de residencia habitual: KR 29 BIS 32 23				Teléfono:			
Departamento: VALLE DEL CAUCA		76		Municipio: CALI		001	
Teléfono celular: 3116312181				Correo electrónico: johanguervo@gmail.com			

SERVICIOS AUTORIZADOS			
Ubicación del paciente al momento de la solicitud de autorización:			
☐ Consulta externa	☐ Hospitalización	Servicio	Cama
☐ Urgencias			

Manejo integral según guía de:		
SERVICIO	CÓDIGO	CANTIDAD
ELECTROMIOGRAFIA EN CADA EXTREMIDAD (UNO O MAS MUSCULOS)	930860	4
NEUROCONDUCCIÓN (CADA NERVIOS)	891509	6

Notas auditor: SE AUT ELECTROMIOGRAFIA EN CADA EXTREMIDAD (UNO O MAS MUSCULOS) CANTIDAD 4 + NEUROCONDUCCION (CADA NERVIOS) CANTIDAD 6 SEGUN OM 03/03/2021 DE MIEMBROS INFERIORES

SUJETO AUDITORIA MEDICA EMSSANAR.

Justificación Clínica: PACIENTE EN POP DE FRACTURA, MULTIPLES CON TRAUMA COMPLEJO , FRACTURA SACRA CON AFECTACION DE LA UNION SACROILIACA , FRACTURA DE ACETABULO IZQUIERDO CON LUXACION , DE CADERA , FRACTURA SUBTROCANTERICA DEL FEMUR DERECHO, FX CONMINUTA EPIFISIARIA DISTAL DE TIBIA Y PERONE DERECHO CON EXTENSION INTRAARTICULAR , FRACTURA CONMINUTA DE ESCAFOIDES PARTE MEDIAL , DISIETESIA EN 3 Y 4 Y 5 DEDO, REQUIERE ELECTROMIOGRAFIA SEGUN LO ORDENADO EN IPS CRISTO REY PARA CONTROL CON FISIATRIA CON RESULTADOS.

NÚMERO DE SOLICITUD DE ORIGEN: 15926688 Fecha: 09/04/2021 Hora: 14:02

PAGOS COMPARTIDOS			
Porcentaje del valor de los servicios de esta autorización a pagar por la entidad responsable del pago		90,00 %	
Semanas de afiliación del paciente a la solicitud de la autorización		- 773	
Recaudo del prestador	Concepto	Valor a pagar por el usuario	Porcentaje (%)
☐ Cuota moderadora		20.120,00	10,00 %
☒ Copago			
☐ Cuota de recuperación			
☐ Otro. Cuál			
		Acumulado copago en el año 29.940,00	
		Valor máximo (Tope) en pesos 908.526,00	

Centro de costo	
INFORMACIÓN DE LA PERSONA QUE AUTORIZA	



AUTORIZACIÓN DE SERVICIOS DE SALUD
MINISTERIO DE LA PROTECCIÓN SOCIAL
AUTORIZACIÓN DE SERVICIOS DE SALUD

OK
Lazos



2021000890822

NÚMERO DE AUTORIZACIÓN: 2021000890822

Fecha: 09/04/2021

Hora: 14:09

ENTIDAD RESPONSABLE DEL PAGO: EMSSANAR S.A.S.

CÓDIGO: ESS118

Nombre de quien autoriza: LUCERY MARGOTH VILLOTA GELPUD

Teléfonos: Nariño - Putumayo 2-733 68 89

Cargo o actividad: AUDITOR POS

Cauca - Valle 2-385 02 12

Teléfono celular:

Línea gratuita nacional 01-8000-129393

Sujeto a auditoría médica

Caducidad de la Autorización 180 días

31-MAY-21

La salud es de todos

Minsalud

FÓRMULA MÉDICA

Fecha y Hora de Expedición (AAAA-MM-DD)

2021-05-20 17:50:03

Nro. Prescripción

20210520114027889542

DATOS DEL PRESTADOR

Departamento:
VALLE DEL CAUCA

Municipio:
CALI

Código Habilitación:
760010379901

Documento de Identificación:
890303461

Nombre Prestador de Servicios de Salud:
ESE HOSPITAL UNIVERSITARIO DEL VALLE EVARISTO GARCIA - CALI (VALLE)

Dirección:
CALLE 5 # 36 - 08

Teléfono:
6206000 Extension 1010

DATOS DEL PACIENTE

Documento de Identificación:
CC 38681125

Primer Apellido:
ARENAS

Segundo Apellido:
RAMIREZ

Primer Nombre:
ANA

Segundo Nombre:
CAROLINA

Número Historia Clínica:
38681125

Diagnóstico Principal:
R522 OTRO DOLOR CRONICO

Usuario Régimen:
SUBSIDIADO

Ambito atención:
AMBULATORIO - PRIORIZADO

MEDICAMENTOS

Tipo de Prestación	Nombre Medicamento / Forma Farmacéutica	Dosis	Vía Administración	Frecuencia Administración	Indicaciones Especiales	Duración Tratamiento	Recomendaciones	Cantidades Farmacéuticas Nro / Letras / Unidad Farmacéutica
SUCESIVA PTE LA MITAD.	[PREGABALINA] 75mg/1U/ CAPSULAS DE LIBERACION NO MODIFICADA	1 Dosis - Dosis	ORAL	12 HORA(S)	SIN INDICACIÓN ESPECIAL	90 DÍA(S)	TOMAR 1 VO CADA 12 HORAS, POR 3 MESES.	180/CIENTO OCHENTA / TABLETA
SUCESIVA Tejendama	[TAPENTADOL] 25mg/1U/ TABLETAS DE LIBERACION MODIFICADA	1 Dosis - Dosis	ORAL	12 HORA(S)	SIN INDICACIÓN ESPECIAL	90 DÍA(S)	TOMAR 1 VO CADA 12 HORAS, POR 3 MESES.	180/CIENTO OCHENTA / TABLETA

PROFESIONAL TRATANTE

Documento de Identificación:
CC 1130669276

Nombre:
ALEJANDRA SALDARRIAGA CANTILLO

Registro Profesional:
763699/12

Especialidad:

Firma

La vigencia de la prescripción es la establecida en la Resolución 1885 de 2018.Art. 13. Numeral 5.

Hasta 4 pte mipres / dura 3 meses.

Ø8-Ø6-21 | Ø8-Ø8-21 | Ø8-Ø8-21.

6Ø UNIDADES
DE PREGABALINA.
Entregados Cedro.

pte = 6Ø

pte 6Ø.

Ø9-Ø6-21.
72Ø UNIDADES
DE TAPENTADOL.
Entregados tejendama

Realizada
1rs cito
HUV.
"RECEPADO"

Reclamados Ø8-Ø6-21.
y Ø9-Ø6-21.



GOBERNACION DEL VALLE DEL CAUCA
SECRETARIA DEPARTAMENTAL DE SALUD
FONDO ROTATORIO DE ESTUPEFACIENTES

Nº 1285418

RECETARIO PARA MEDICAMENTOS DE CONTROL ESPECIAL

1. PACIENTE		Fecha	Día: 26	Mes: 5	Año: 21
Primer Apellido		Segundo Apellido		Nombres	
Arenas		Ramirez		Ana Carolina	
Documento de Identificación		Número		Edad	Género
☐ T.I. ☒ C.C. ☐ OTRO		38681125		37 años	F
Teléfono		Municipio	Dirección de Residencia		Departamento
3744154912		Calí	Cra 29 bis #37-73		Valle
Afilación al S.G.S.S.S. ☐ Subsidiado ☐ Contributivo ☐ Ninguna		Nombre de la Entidad: Emsanar			
2. MEDICAMENTOS					
Nombre Genérico	Concentración	Forma Farmacéutica	Dosis / Vía de Administración / Frecuencia de Administración	Cantidad Prescrita	
Tapentadol	25 mg	tabletas 46 prolongadas	1 tableta v.o. cada 12 horas	60	sesenk
DIAGNÓSTICO: Dolor crónico Intermite					
3. PROFESIONAL					
☒ MÉDICO ☐ General ☒ Especializado ☐ Odontólogo					
Especialidad, Cuál: Medicina Familiar					
Primer Apellido		Segundo Apellido		Nombres	
Salazar		Carrillo		Alfonso	
Documento de Identificación		Número		Resolución por la que se autoriza al ejercicio de la profesión N° y la fecha	FIRMA
☐ T.I. ☒ C.C. ☐ OTRO		130669272		763699112	[Firma]
Institución donde labora:		Dirección		Ciudad	Teléfono
HUV		Calle 5 # 36-08		Calí	6106000
4. ENTREGA DEL MEDICAMENTO (Para diligenciar por el establecimiento farmacéutico Minorista)					
Apellidos y Nombres de quien recibe		Nº de Identidad		FIRMA	
				[Firma]	
Apellidos y Nombres de quien despacha		Nº de Identidad		FIRMA	
				[Firma]	
Medicamento			Cantidad en Números		
Establecimiento Farmacéutico Minorista		Dirección		Fecha de Despacho	
				Día	Mes Año
ORIGINAL - ESTABLECIMIENTO FARMACEUTICO/SERVICIO FARMACEUTICO					

OK
1ps
CUTO
HUV



DATOS DEL PACIENTE		
Paciente: ARENAS RAMIREZ, ANA CAROLINA, Identificado(a) con CC-38681125		
Edad y Género: 37 Años, Femenino		
Regimen/Tipo Paciente: SUBSIDIADO/SUBSIDIADO		Nombre de la Entidad: EMSSANAR S.A.S
Servicio/Ubicación: ONCOLOGIA COEX SEDE NORTE/TORRE B CONSULTA SEDE NORTE	Habitación:	Identificador Único: 2536422-1

Diagnóstico: S724: FRACTURA DE LA ERFISIS INFERIOR DEL FEMUR

Cita de Control			
Fecha de Inicio	Descripción	Especificaciones	Justificación / Observaciones
20/05/2021 17:54	890343 Consulta De Control O De Seguimiento Por Especialista En Dolor Y	Especialidad: DOLOR Y CUIDADOS PALIATIVOS Medico: ALEJANDRA SALDARRIAGA CANTILLO	""

MEDICO QUE ORDENA

Firmado Por: ALEJANDRA SALDARRIAGA CANTILLO, DOLOR Y CUIDADOS PALIATIVOS, CC: 1130669276, Reg: 763099/12

Firmado Electrónicamente

HOSPITAL UNIVERSITARIO DEL VALLE Evaristo García E.S.E
Dirección: Santiago de Cali- CL5#36-08 -Teléfono:6206000 SANTIAGO DE CALI- COLOMBIA - Web: www.huv.gov.co

Dr. Alejandra Cantillo
Oncóloga - Dolor y
Cuidados Paliativos
R.M. 763099/12

OK
20-05-21



FECHA SOLICITUD 27-05-21 17:54 Consecutivo IN-927911

DATOS DEL PACIENTE			
Paciente: ARENAS RAMIREZ, ANA CAROLINA, Identificado(a) con CC-38681125			
Edad y Género: 37 Años, Femenino			
Regimen/Tipo Paciente: SUBSIDIADO/SUBSIDIADO		Nombre de la Entidad: EMSSANAR S.A.S	
Servicio/Ubicación: ONCOLOGIA COEX SEDE NORTE/TORRE B CONSULTA SEDE NORTE		Habitación:	Identificador Único: 2536422-1

Diagnóstico: S724: FRACTURA DE LA EPIFISIS INFERIOR DEL FEMUR

Cita de Control			
Fecha de Inicio	Descripción	Especificaciones	Justificación / Observaciones
	Cuidados Paliativos, En: 15 Días	Causa: Condición clínica del paciente	21-06-21

MEDICO QUE ORDENA

Firmado Por: ALEJANDRA SALDARRIAGA CANTILLO, DOLOR Y CUIDADOS PALIATIVOS, CC: 1130669276, Reg: 763099/12

Firmado Electrónicamente

HOSPITAL UNIVERSITARIO DEL VALLE Evaristo García E.S.E

Dirección: Santiago de Cali- CL 5#36-08 -Telefono:6206000 SANTIAGO DE CALI- COLOMBIA - Web: www.huv.gov.co

OK

21-06-21

17:22

200 CTD

(HUV)



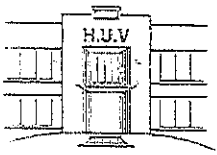

HOSPITAL UNIVERSITARIO
DEL VALLE

DATOS DEL PACIENTE			
Paciente: ARENAS RAMIREZ, ANA CAROLINA, Identificado(a) con CC-38681125			
Edad y Género: 37 Años, Femenino			
Regimen/Tipo Paciente: SUBSIDIADO/SUBSIDIADO		Nombre de la Entidad: EMSSANAR S.A.S	
Servicio/Ubicación: ONCOLOGIA COEX SEDE NORTE/TORRE B CONSULTA SEDE NORTE		Habitación:	Identificador Único: 2536422-1

Diagnóstico: S724: FRACTURA DE LA EPIFISIS INFERIOR DEL FEMUR

Cita de Control			
Fecha de Inicio	Descripción	Especificaciones	Justificación / Observaciones
20/05/2021 17:55	890206 Consulta De Primera Vez Por Nutrición Y Dietética, En: 1 Días	Causa: Condición clínica del paciente	17-08-21

MEDICO QUE ORDENA

Firmado Por:

ALEJANDRA SALDARRIAGA CANTILLO, DOLOR Y CUIDADOS PALIATIVOS, CC: 1130669276, Reg: 763099/12

Firmado Electrónicamente

HOSPITAL UNIVERSITARIO DEL VALLE Evaristo García E.S.E

Dirección: Santiago de Cali- CL 5#36-08 -Telefono:6206000 SANTIAGO DE CALI- COLOMBIA- Web: www.huv.gov.co

PENDIENTES EN AUDITORIA
EMSSANAR.

Solicitada
1ra cita
HUV.

→ CITA NUTRICION 14 AGOSTO 2021
Cancelada. pte nueva fecha.

→ CITA NUTRICION 17 AGOSTO 2021
EN.

OK



DATOS DEL PACIENTE		
Paciente: ARENAS RAMIREZ, ANA CAROLINA, Identificado(a) con CC-38681125		
Edad y Género: 37 Años, Femenino		
Regimen/Tipo Paciente: SUBSIDIADO/SUBSIDIADO		Nombre de la Entidad: EMSSANAR S.A.S
Servicio/Ubicación: ONCOLOGIA COEX SEDE NORTE/TORRE B CONSULTA SEDE NORTE	Habitación:	Identificador Único: 2536422-1

Diagnóstico: S724: FRACTURA DE LA EPIFISIS INFERIOR DEL FEMUR

Cita de Control			
Fecha de Inicio	Descripción	Especificaciones	Justificación / Observaciones
20/05/2021 17:55	890206 Consulta De Primera Vez Por Nutrición Y Dietetica, En: 1 Días	Causa: Condición clínica del paciente	17-08-21

MEDICO QUE ORDENA

Firmado Por: ALEJANDRA SALDARRIAGA CANTILLO, DOLOR Y CUIDADOS PALIATIVOS, CC: 1130669276, Reg: 763099/12
Firmado Electrónicamente

HOSPITAL UNIVERSITARIO DEL VALLE Fvaristo García E.S.F.
Dirección: Santiago de Cali- CL 5#36-08 -Telefono:6206000 SANTIAGO DE CALI - COLOMBIA - Web: www.huv.gov.co



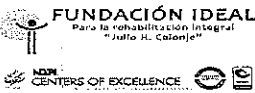

FUNDACION IDEAL
890308493-0
CALLE 50 No 10A-08 VILLA COLOMBIA
4863732 - 3164825623

HISTORIA CLINICA:38681125
Sede - P.Atención: VILLA COLOMBIA - CONSULTA EXTERNA
No. Documento: AC-96159
Fecha de Impresión: 02/03/2021 11:23:31

ORDENES MEDICAS

Paciente:	ANA CAROLINA ARENAS RAMIREZ	Afiliado:	ANA CAROLINA ARENAS RAMIREZ
Numero Identificación:	CC -38681125	Tipo:	COTIZANTE
Estrato:	R1	Fecha Nacimiento:	08/11/1983
Edad:	37 Año(s)	Sexo:	FEMENINO
Entidad:	EMSSANAR SAS - SUBSIDIADO	Direccion:	CRA 29 # 32 - 23 B: LA FLORESTA
Telefono:	3174154912		

Orden	Fecha	Descripción
13468	02/03/2021	CITA FISIATRA EN 2 MESES

O. Conde
Dr. Oscar F. Conde R.
ESP. MEDICINA FISICA Y R.
CC 38323026
R.M. 191452

OSCAR FERNANDO CONDE REALPE - 191452
MEDICINA FISICA Y REHABILITACION

OK
15-JUNIO-2021
Peruza

2021000851684		NÚMERO DE AUTORIZACIÓN: 2021000851684		Fecha: 06/04/2021		Hora: 14:04	
ENTIDAD RESPONSABLE DEL PAGO: EMSSANAR S.A.S.				CÓDIGO: ESS118			
Nombre prestador: FUNDACION IDEAL PARA LA REHABILITACION INTEGRAL - JULIO H CALONJE - BRR VILLA COLOMBIA - CALI (VALLE)				NIT/CC: 890308493			
Código: 760010091501		Dirección prestador: CL 50 # 10 A - 08 BRR VILLA COLOMBIA					
Departamento: VALLE DEL CAUCA		76		Municipio: CALI		001	
Teléfono: 4863732 - 3176434918							
DATOS DEL PACIENTE							
ARENAS		RAMIREZ		ANA		CAROLINA	
1er Apellido		2do Apellido		1er Nombre		2do Nombre	
Tipo Documento de Identificación				38681125			
☐ Registro civil				☐ Pasaporte			
☐ Tarjeta de identidad				☐ Adulto sin identificación			
☒ Cédula de ciudadanía				☐ Menor sin identificación			
☐ Cédula de extranjería				☐ Permiso especial de permanencia			
Fecha de nacimiento: 11/08/1983				Régimen afiliación: SUBSIDIADO			
Dirección de residencia habitual: KR 29 BIS 32 23				Teléfono:			
Departamento: VALLE DEL CAUCA		76		Municipio: CALI		001	
Teléfono celular: 3116312181				Correo electrónico: johanguervo@gmail.com			
SERVICIOS AUTORIZADOS							
Ubicación del paciente al momento de la solicitud de autorización:							
☒ Consulta externa		☐ Hospitalización		Servicio		Cama	
☐ Urgencias							
Manejo integral según guía de:							
SERVICIO				CÓDIGO		CANTIDAD	
CONSULTA DE CONTROL O DE SEGUIMIENTO POR ESPECIALISTA EN MEDICINA FISICA Y REHABILITACION				890364		1	
Notas auditor:							
SE AUT - CONSULTA DE CONTROL O DE SEGUIMIENTO POR ESPECIALISTA EN MEDICINA FISICA Y REHABILITACION OM 02/03/2021 CONTROL EN 2 MESES POR CONTINGENCIA COVID 19 SE AUTORIZAN TECNOLOGIAS COMO LO CARGAN Y SOLICITAN LAS IPS TRATANTES EN EL CORREO POR DIRECTRIZ ORGANIZACIONAL AUTORIZACIÓN SUJETA AUDITORÍA MÉDICA EMSSANAR							
Justificación Clínica:							
POP DE FRACTURAS MULTIPLES, CON TRAUMA COMPLEJO. FRACTURA SACRA CON AFECTACION DE LA UNION SACROILIACA, FRACTURA DE ACETABULO IZQUIERDO CON LUXACION DE CADERA, FRACTURA SUBTROCANTERICA DEL FEMUR DERECHO Y FX EL MATERIAL QUIRURGICO SS CONTROL EN 2 MESES DESPUES DE CIRUGIA.							
NUMERO DE SOLICITUD DE ORIGEN: 15828939				Fecha: 26/03/2021		Hora: 12:35	
PAGOS COMPARTIDOS							
Porcentaje del valor de los sevicios de esta autorización a pagar por la entidad responsable del pago				100,00 %			
Semanas de afiliación del paciente a la solicitud de la autorización				773			
Recaudo del prestador		Concepto		Valor a pagar por el usuario		Porcentaje (%)	
☐ Cuota moderadora						Acumulado copago en el año	
☐ Copago						29.940,00	
☐ Cuota de recuperación						Valor máximo (Tope) en pesos	
☐ Otro. Cuál							
Centro de costo							
INFORMACIÓN DE LA PERSONA QUE AUTORIZA							



ANA CAROLINA ARENAS RAMIREZ
F.Nacimiento : 1983-08-11
CC-38681125
Dirección : CRA 29 # 32 - 23 B: LA FLORESTA
Móvil : 3174154912
E-mail : notiene@gmail.com

Edad : 37 Año(s) - 10 Mes(es)
Género : femenino
Teléfono : 3174154912

Entidad : EMSSANAR SAS - SUBSIDIADO



FUNDACIÓN IDEAL
Para la rehabilitación integral
"Julio H. Conde"



FUNDACION IDEAL
890308493-0
CALLE 50 No 10A-08 VILLA COLOMBIA
4863732 - 3164825623

Fecha Impresión: 2021-06-15- 16:55:30 PM
Usuario: OCONDE

Evolucion Código: 6238579

Nombre: ANA CAROLINA ARENAS RAMIREZ
Nombre Responsable : LLAMAN DE CLINICA CRISTO REY MARVIN SANCHEZ
Punto Atención : CONSULTA EXTERNA
Linea Producto : EV. FISIATRIA

Identificación: CC-38681125
Dirección : CRA 29 # 32 - 23 B: LA FLORESTA
No Documento : BC-100949
Estado : ABIERTO
Teléfono : 3876910 EX
Código Prestador : 760010091501
Sede : VILLA COLOMBIA

Diagnostico CIE10

Dx Principal:	(T932) SECUELAS DE OTRAS FRACTURAS DE MIEMBRO INFERIOR	Tipo Diagnostico:	Diagnostico Nuevo
Dx Relacionado 1:	Sin seleccionar Diagnostico	Finalidad Consulta:	No aplica
Dx Relacionado 2:	Sin seleccionar Diagnostico	Causa Consulta:	Enfermedad general

Subjetivo

ASISTE POR PIE CAIDO POR ANTECEDENTE DE TRAUMA CON TRAUMA COMPLEJO CON FX DE PELVIS, FX SACRA, UNION ACETABUALR DE SACROILIACA, LUXACION DE CADERA Y SUBTROCANTERICA DEL LADO DERECHO. FX EPIFISIARIA CONMINUTA DE TIBIA Y PERONE DERECHOS CON EXTENSION INTRARTICULAR Y DE ESCAFOIDES CONMINUTA, SE MANEJO CON BACK Y FERULA DE REPOSO. TAMBIEN TUVO FRACTURA DE ACETABULO IZQUEIRDO QUE ESTA PENDIENTE ARTRORESONANCIA.
TRAE REPORTE DE EMG Y NEUROCONDUCCION DE MIS QUE MUESTRA LESION AXONAL COMPLETA DE NERVIO PERONEO DERECHO CON SIGNOS DE REINERVACION. DICE QUE TIENE ACORTAMIENTO EN LA ORTOPROTESICA. HACE TERAPIA EN CASA. ENVIADAS POR MEDICO GENERAL. PARTICULARES., HA MEJORADO LA MOVILIDAD Y FUERZA EN PIERNA Y EL PIE DERECHOS

Objetivo

MARCHA CON PIE CAIDO DE LADO DERECHO, CON FUERZA 3/5 EXTESNORES DEL PIE Y DEDOS 1/5 EN TIBIAL ANTERIOR. ATROFIA GLOBAL DE PERONEOS Y TBIALES, AMA DE CADERA IZQUIERDA CON FLEXION DE 45 GRADOS THOMAS IDEM, RODLA AL APOYO EN FLEXION DE 30 GRADOS. CON A CORTAMIENTO.

Analisis

SE ORDENA TERAPIA FISICA 3 VECES POR SEMANA A RAZON DE MANEJO DE FUERZA, AMAS Y REEDUCACION MOTOR Y SENSITIVA, DEL MID, MEJORA AMA DE CADERA IZQUIEDA Y ENVIO EMG Y NC DE MIS BILATERAL EN 6 SEMANAS Y TEST DE FARRYL . CITA EN 3 MESES

Plan

MANJO REHABILITADOR



Dr. Oscar F. Conde R.
ESP. MEDICINA FISICA Y R.
C.C. 98.323.026
R.M. 191452



OSCAR FERNANDO CONDE REALPE - 191452
MEDICINA FISICA Y REHABILITACION
Se Firma Electrónicamente

1.



FUNDACIÓN IDEAL
Para la rehabilitación integral
"Julio H. Estorje"

890308493-0

CALLE 50 No 10A-08 VILLA COLOMBIA

4863732 - 3164825623



CENTERS OF EXCELLENCE



HISTORIA CLINICA:38681125

Sede - P.Atención: VILLA COLOMBIA - CONSULTA EXTERNA

No. Documento: AC-100949

Fecha de Impresión: 15/06/2021 16:58:39

ORDENES MEDICAS

Paciente:	ANA CAROLINA ARENAS RAMIREZ	Afiliado:	ANA CAROLINA ARENAS RAMIREZ
Numero Identificación:	CC -38681125	Tipo:	COTIZANTE
Estrato:	R1	Fecha Nacimiento:	08/11/1983
Edad:	37 Año(s)	Sexo:	FEMENINO
Entidad:	EMSSANAR SAS - SUBSIDIADO	Dirección:	CRA 29 # 32 - 23 B: LA FLORESTA
Teléfono:	3174154912		

Orden	Fecha	Descripción
16801	15/06/2021	TERAPIA FISICA 3 VECES POR SEMANA TOTAL 36 SESIONES DX: FX MULTIPLES DE MIEMBRO INFERIORES PLAN: MANEJO DE REDCUACION SENSITIVO Y MOTORA DE NERVIO PERONEO DERECHO,A MAS DE RODILLA Y CADERA BILATERAL
16804	15/06/2021	CITA EN 3 MESES

O. Conde



Dr. Oscar F. Conde R.

ESP. MEDICINA FISICA Y R.

CC 383231026

R.M. 191452

OSCAR FERNANDO CONDE REALPE - 191452
MEDICINA FISICA Y REHABILITACION

Luis Enrique
30-06-21



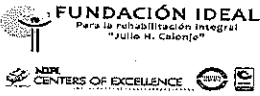

FUNDACION IDEAL
890308493-0
CALLE 50 No 10A-08 VILLA COLOMBIA
4863732 - 3164825623

HISTORIA CLINICA:38681125
Sede - P.Atención: VILLA COLOMBIA - CONSULTA EXTERNA
No. Documento: AC-100949
Fecha de Impresión: 15/06/2021 16:59:20

ORDENES MEDICAS

Paciente:	ANA CAROLINA ARENAS RAMIREZ	Afiliado:	ANA CAROLINA ARENAS RAMIREZ
Numero Identificación:	CC -38681125	Tipo:	COTIZANTE
Estrato:	R1	Fecha Nacimiento:	08/11/1983
Edad:	37 Año(s)	Sexo:	FEMENINO
Entidad:	EMSSANAR SAS - SUBSIDIADO	Dirección:	CRA 29 # 32 - 23 B: LA FLORESTA
Teléfono:	3174154912		

Orden	Fecha	Descripción
16803	15/06/2021	EMG Y NEUROCONDUCCION DE MIEMBRO INFERIORES EN 6 SEMANAS



OSCAR FERNANDO CONDE REALPE - 191452
MEDICINA FISICA Y REHABILITACION

26 vez
30-08-21



FUNDACIÓN IDEAL
Para la rehabilitación integral
"Jairo H. Colón"

890308493-0

CALLE 50 No 10A-08 VILLA COLOMBIA

4863732 - 3164825623



CENTERS OF EXCELLENCE



FUNDACION IDEAL

HISTORIA CLINICA:38681125

Sede - P.Atención: VILLA COLOMBIA - CONSULTA EXTERNA

No. Documento: AC-100949

Fecha de Impresión: 15/06/2021 16:59:13

ORDENES MEDICAS

Paciente:	ANA CAROLINA ARENAS RAMIREZ	Afiliado:	ANA CAROLINA ARENAS RAMIREZ
Numero Identificación:	CC -38681125	Tipo:	COTIZANTE
Estrato:	R1	Fecha Nacimiento:	08/11/1983
Edad:	37 Año(s)	Sexo:	FEMENINO
Entidad:	EMSSANAR SAS - SUBSIDIADO	Dirección:	CRA 29 # 32 - 23 B: LA FLORESTA
Teléfono:	3174154912		

Orden	Fecha	Descripción
16802	15/06/2021	RX PANORAMICA DE MIEMBROS INFERIORES, TEST DE FARRYL



Dr. Oscar F. Conde R.



ESP. MEDICINA FISICA Y R.

CC. 98.323.026

R.M. 191452

OSCAR FERNANDO CONDE REALPE - 191452

MEDICINA FISICA Y REHABILITACION

Handwritten notes:
Vda ver
30-08-21

190.85.248.36/fundacionideal/secured/frhcgreport.xhtml#no-back-button

1/1



FUNDACIÓN IDEAL
Para la rehabilitación integral
"Julio H. Colonje"

FUNDACION IDEAL
890308493-0
CALLE 50 No 10A-08 VILLA COLOMBIA
4863732 - 3164825623



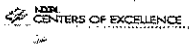

HISTORIA CLINICA:38681125

Sede - P.Atención: VILLA COLOMBIA - CONSULTA EXTERNA

No. Documento: AC-100949

Fecha de Impresión: 15/06/2021 16:59:26

ORDENES MEDICAS

Paciente:	ANA CAROLINA ARENAS RAMIREZ	Afiliado:	ANA CAROLINA ARENAS RAMIREZ
Numero Identificación:	CC -38681125	Tipo:	COTIZANTE
Estrato:	R1	Fecha Nacimiento:	08/11/1983
Edad:	37 Año(s)	Sexo:	FEMENINO
Entidad:	EMSSANAR SAS - SUBSIDIADO	Dirección:	CRA 29 # 32 - 23 B: LA FLORESTA
Teléfono:	3174154912		

Orden	Fecha	Descripción
16804	15/06/2021	CITA EN 3 MESES

O. Conde
Dr. Oscar F. Conde R.
ESP. MEDICINA FISICA Y R.
CC 383231026
R.M. 191452



OSCAR FERNANDO CONDE REALPE - 191452
MEDICINA FISICA Y REHABILITACION

30.08.21



IDENTIFICACIÓN DEL PACIENTE		
Tipo y número de identificación: CC 38681125		
Paciente: ANA CAROLINA ARENAS RAMIREZ		
Fecha de nacimiento (dd/mm/aaaa): 11/08/1983		
Edad y género: 37 Años, Femenino		
Identificador único: 2536422	Responsable: EMSSANAR S.A.S	
Ubicación: TORRE B CONSULTA SEDE NORTE	Cama:	
Servicio: ONCOLOGIA COEX SEDE NORTE		

NOTAS MÉDICAS

Fecha: 21/06/2021 17:20 - Ambulatoria - Ubicación: TORRE B CONSULTA SEDE NORTE
Consulta médica - DOLOR Y CUIDADOS PALIATIVOS

Tipo de valoración: Tipo de consulta: Control
Causa externa: ENFERMEDAD GENERAL

Finalidad: NO APLICA

ANAMNESIS
Motivo de consulta: DOLOR
Enfermedad actual: DOLOR Y CUIDADO PALIATIVO
DX

- 1. FRCTURA SACRA CON AFECTACIÓN DE LA UNIÓN SACROILÍACA - CONTEXTO ACCIDENTE DE TRÁNSITO 27-1-2021
- 2. FRACTURA D ACETÁBULO IZQUIERDO CON LUXACIÓN DE CADERA
- 3. FRACTURA SUBTROCANTÉRICA FÉMUR DERECHO
- 4. FRACTURA CNMINTA EPIFISIARIA DE TIBIA DERECHA
- 5. FRACTURA CONMINUTA DE ESCAFOIDES PARTE MEDIAL
- 6 PIE CAIDO DRECHO

MEJORÍA DEL DOLRO CONE L CONMSUMO DE PREGABALINA. PERCIBE MEJOR RESPEUSTA CON ACETAMINOFEN + HIDROCODONA 325 + 10 MG CADA 12 H QUE CON TAPENTADOL. SENSACIOND E ARDOR INTENSO EN CICATRIZ DE EMPEINE DERECHO.

PERSONALES
OLÓGICOS NIEGA
QX LAS REFERIDAS EN DX, CESAREAS #2, HERNIORRAFIA UMBILICAL
ALÉRGICOS DIPIRONA
TÓXICOS NIEGA
FÁRMACOS: TRAMADOL 20 GOTAS DÍA, ACETAMINOFEN 250+ HIDROCODNA 10 MG CADA 12 H, AMITIPTILINA 25 MG NOCHE

A FAMILIARES NIEGA

R X S

REVISIÓN POR SISTEMAS

REVISIÓN POR SISTEMAS
Sistema neurológico: Normal

EXAMEN FÍSICO
Frecuencia respiratoria(Respi/min): 18

Examen Físico:
Aspecto general
Aspecto general : PACIENTE ESTABLE, INGRESA POR SUS PROPIOS MEDIOS, DELGADEZ EXTREMA
TA 110/60 MMHG FC 78 X M FR 19 X M T 37, 1
MUCOSAS HÚMEDAS, ESCLERAS ANICTÉRICAS
CUELLO MÓVIL SIN MASAS
CP: RUIDOS CARDÍACOS RÍTMICOS REGULARES SIN SOPLOS, MV + ACP NO RSA
ABDOMEN BLANDO DEPRESIBLE NO MASAS NO PERITONISMO PERISTALSIS PRESENTE
EXTREMIDADES SIN EDEMAS, LLENADO CAPILAR MENOR 2 SEG
SE EVIDENCIA PIE CAIDO DERECHO CON CORTAMIENTO DE EXTREMIDAD, MULTIPLES CICATRICS EN CADERA IZQUIERDA Y MID
. ALODINIA EN CICATRIZ DE EMPEINA DERECHO.
SNC ORIENTADO EN LAS 3 ESFERAS.

Diagnósticos activos después de la nota Diagnóstico de ingreso - G579 - MONONEUROPATIA DEL MIEMBRO INFERIOR SIN OTRA
PECIFICACION, Fecha de diagnóstico: 21/06/2021, Edad al diagnóstico: 37 Años, S728 - FRACTURA DE OTRAS PARTES DEL FEMUR,
Una de diagnóstico: 21/06/2021, Edad al diagnóstico: 37 Años.

ANÁLISIS DEL CASO Y PLAN DE MANEJO

Firmado electrónicamente

Documento impreso al día 21/06/2021 17:22:18

21/06/2021



IDENTIFICACION DEL PACIENTE	
Tipo y número de identificación: CC 38681125	
Paciente: ANA CAROLINA ARENAS RAMIREZ	
Fecha de nacimiento (dd/mm/aaaa): 11/08/1983	
Edad y género: 37 Años, Femenino	
Identificador único: 2536422	Responsable: EMSSANAR S.A.S
Ubicación: TORRE B CONSULTA SEDE NORTE	Cama:
Servicio: ONCOLOGIA COEX SEDE NORTE	

NOTAS MÉDICAS

Fecha: 21/06/2021 17:20 - Ambulatoria - Ubicación: TORRE B CONSULTA SEDE NORTE
Consulta médica - DOLOR Y CUIDADOS PALIATIVOS

Tipo de valoración: Tipo de consulta: Control
Causa externa: ENFERMEDAD GENERAL

Finalidad: NO APLICA

ANAMNESIS

Motivo de consulta: DOLOR

Enfermedad actual: DOLOR Y CUIDADO PALIATIVO
DX

1. FRCTURA SACRA CON AFECTACIÓN DE LA UNIÓN SACROILIACA - CONTEXTO ACCIDENTE DE TRÁNSITO 27-1-2021
2. FRACTURA D ACETABULO IZQUIERDO CON LUXACIÓN DE CADERA
3. FRACTURA SUBTROCANTÉRICA FÉMUR DERECHO
4. FRACTURA CNMINTA EPIFISIARIA DE TIBIA DERECHA
5. FRACTURA CONMINUTA DE ESCAFOIDES PARTE MEDIAL
- 6 PIE CAIDO DRECHO

MEJORÍA DEL DOLRO CONE L CONMSUMO DE PREGABALINA. PERCIBE MEJOR RESPEUSTA CON ACETAMINOFEN +
HIDROCODONA 325 + 10 MG CADA 12 H QUE CON TAPENTADOL. SENSACIOND E ARDOR INTENSO EN CICATRIZ DE EMPEINE
DRECHO.

A PERSONALES

PATOLÓGICOS NIEGA

QX LAS REFERIDAS EN DX, CESAREAS #2, HERNIORRAFIA UMBILICAL

ALÉRGICOS DIPIRONA

TÓXICOS NIEGA

FÁRMACOS: TRAMADOL 20 GOTAS DÍA, ACETAMINOFEN 250+ HIDROCODNA 10 MG CADA 12 H, AMITIPTILINA 25 MG NOCHE

A FAMILIARES NIEGA

R X S

REVISIÓN POR SISTEMAS

REVISIÓN POR SISTEMAS

Sistema neurológico: Normal

EXAMEN FÍSICO

Frecuencia respiratoria(Respi/min): 18

Examen Físico:

Aspecto general

Aspecto general : PACIENTE ESTABLE, INGRESA POR SUS PROPIOS MEDIOS, DELGADEZ EXTREMA

TA 110/60 MMHG FC 78 X M FR 19 X M T 37, 1

MUCOSAS HÚMEDAS, ESCLERAS ANICTÉRICAS

CUELLO MÓVIL SIN MASAS

CP: RUIDOS CARDÍACOS RÍTMICOS REGULARES SIN SOPLOS, MV + ACP NO RSA.

ABDOMEN BLANDO DÉPRESIBLE NO MASAS NO PERITONISMO PERISTALSIS PRESENTE

EXTREMIDADES SIN EDEMAS, LLENADO CAPILAR MENOR 2 SEG

SE EVIDENCIA PIE CÁIDO DERECHO CON CORTAMIENTO DE EXTREMIDAD, MULTIPLES CICATRICES EN CADERA IZQUIERDA Y MID

. ALODINIA EN CICATRIZ DE EMPEINA DERECHO.

SNC ORIENTADO EN LAS 3 ESFERAS.

D. sticos activos después de la nota Diagnóstico de ingreso - G579 - MONONEUROPATIA DEL MIEMBRO INFERIOR SIN OTRA
ESPECIFICACION, Fecha de diagnóstico: 21/06/2021, Edad al diagnóstico: 37 Años, S728 - FRACTURA DE OTRAS PARTES DEL FEMUR,
Fecha de diagnóstico: 21/06/2021, Edad al diagnóstico: 37 Años.

ANÁLISIS DEL CASO Y PLAN DE MANEJO

Firmado electrónicamente

Documento Impreso al día 21/06/2021 17:22:18

		FÓRMULA MÉDICA		Fecha y Hora de Expedición (AAAA-MM-DD) 2021-06-21 17:33:36				
				Nro. Prescripción 20210621171028496112				
DATOS DEL PRESTADOR								
Departamento: VALLE DEL CAUCA		Municipio: CALI		Código Habilitación: 760016379901				
Documento de Identificación: 890303461		Nombre Prestador de Servicios de Salud: E.S.E. HOSPITAL UNIVERSITARIO DEL VALLE EVARISTO GARCIA EMPRESA SOCIAL DEL ESTADO						
Dirección: CALLE 5 # 36 - 08		Teléfono: 6206000 EXTENSION 1010						
DATOS DEL PACIENTE								
Documento de Identificación: CC38681125		Primer Apellido: ARENAS		Segundo Apellido: RAMIREZ				
		Primer Nombre: ANA		Segundo Nombre: CAROLINA				
Número Historia Clínica: 38681125		Diagnóstico Principal: G579 MONONEUROPATIA DEL MIEMBRO INFERIOR, SIN OTRA ESPECIFICACIÓN		Usuario Régimen: SUBSIDIADO				
				Ambito atención: AMBULATORIO - PRIORIZADO				
RECETAS								
Tipo prestación	Nombre Medicamento / Forma Farmacéutica	Dosis	Vía Administración	Frecuencia Administración	Indicaciones Especiales	Duración Tratamiento	Recomendaciones	Cantidades Farmacéuticas Nro / Letras / Unidad Farmacéutica
SUCESIVA	[LIDOCAINA] 700MG/1U / SISTEMAS TRASNDERMICOS	1 DOSIS	TOPICA	1 DÍA(S)	SIN INDICACIÓN ESPECIAL	90 DÍA(S)	1 PARCHE DE 7 PM A 7 AM	90 / NOVENTA / PARCHE
SUCESIVA	[PREGABALINA] 75MG/1U / CAPSULAS DE LIBERACIÓN NO MODIFICADA	1 DOSIS	ORAL	8 HORA(S)	SIN INDICACIÓN ESPECIAL	90 DÍA(S)	1 CAPSULA CADA 8 HORAS	270 / DOSCIENTOS SETENTA / CÁPSULA
SUCESIVA	[ACETAMINOFEN] 325MG/1U : [HIDROCODONA BITARTRATO] 10MG/1U / TABLETAS DE LIBERACION NO MODIFICADA	1 DOSIS	ORAL	12 HORA(S)	SIN INDICACIÓN ESPECIAL	90 DÍA(S)	1 TABELTA VO CADA 12 HORAS	180 / CIENTO OCHENTA / TABLETA
PROCESADOR DE RECETAS								
Documento de Identificación: CC1130669278			Nombre: ALEJANDRA SALDARRIAGA CANTILLO					
Registro Profesional: 763699/12			Firma:					
Especialidad:			CodVer: FB83-B8C8-F20F-E9A4-0830-4205-E153-03A8					

La vigencia de la prescripción es la establecida en la Resolución 1885 de 2018.Art. 13. Numeral 5.



DATOS DEL PACIENTE			
Paciente: ARENAS RAMIREZ, ANA CAROLINA, Identificado(a) con CC-38681125			
Edad y Género:		37 Años, Femenino	
Regimen/Tipo Paciente:		SUBSIDIADO/SUBSIDIADO	
Nombre de la Entidad:		EMSSANAR S.A.S	
Servicio/Ubicación:		Habitación:	Identificador Único: 2536422-1
ONCOLOGIA COEX SEDE NORTE/TORRE B CONSULTA SEDE NORTE			

Diagnóstico: G579: MONONEUROPATIA DEL MIEMBRO INFERIOR SIN OTRA ESPECIFICACION

Cita de Control			
Fecha de Inicio	Descripción	Especificaciones	Justificación / Observaciones
	Cuidados Paliativos, En: 1 Meses	Causa: Condición clínica del paciente	

MEDICO QUE ORDENA

Firmado Por: ALEJANDRA SALDARRIAGA CANTILLO, DOLOR Y CUIDADOS PALIATIVOS, CC: 1130669276, Reg: 763099/12

Firmado Electrónicamente

HOSPITAL UNIVERSITARIO DEL VALLE Evaristo García E.S.E

Dirección: Santiago de Cali- CL 5#36-08 -Telefono:6206000 SANTIAGO DE CALI- COLOMBIA Web: www.huv.gov.co

Dr. Alejandra Saldarriaga Cantillo
Consulto Dolor y Cuidados Paliativos
H.U.V.
R.M. 763699/12

PTE

30-08-21

DATOS DEL PACIENTE			
Paciente: ARENAS RAMIREZ, ANA CAROLINA, Identificado(a) con CC-38681125			
Edad y Género:		37 Años, Femenino	
Regimen/Tipo Paciente:		SUBSIDIADO/SUBSIDIADO	
Nombre de la Entidad:		EMSSANAR S.A.S	
Servicio/Ubicación:		Habitación:	Identificador Único: 2536422-1
ONCOLOGIA COEX SEDE NORTE/TORRE B CONSULTA SEDE NORTE			

Diagnóstico: G579: MONONEUROPATIA DEL MIEMBRO INFERIOR SIN OTRA ESPECIFICACION

Cita de Control			
Fecha de Inicio	Descripción	Especificaciones	Justificación / Observaciones
	Cuidados Paliativos, En: 1 Meses	Causa: Condición clínica del paciente	

IPS: HOSPITAL SAN JUAN DE DIOS - CALI

HISTORIA CLINICA - TRAUMATOLOGIA

Cra 4 nro 17 - 67 CALI - COLOMBIA-4892222

Registro: 1096867



I. DATOS DE IDENTIFICACION

IDENTIFICACION CC 38681125 HISTORIA 635110 SEXO F

ECHA Y HORA CONSULTA 22/06/2021 07:57:20 MUNICIPIO SANTIAGO DE CALI BARRIO LA FORTUNA

RESPONSABLE TELEFONO ESCOLARIDAD Básica Primaria

NOMBRES ANA APELLIDOS ARENAS RAMIREZ EDAD 37 Años 10 Meses 11 Dias

DIRECCION carrera 29 bis # 32-23 TELEFONO 3116312181 ASEGURADOR EMSSANAR S.A.S. SUBSIDIADO

II. DATOS GENERALES DEL EVENTO

TIPO DE CONSULTA 3 Consulta Externa

MOTIVO CONSULTA VALORACION POR PRIMERA VEZ

REMITE OTRO SITIO ESTADO CIVIL U-LIBRE

IV. ANAMNESIS - ENFERMEDAD

GESTANTE NO SEMANAS 0 PES 0 Kg.

PACIENTE FEMENINA 37 ANTECEDENTE DE MULTIPLES FX POR ACCIDENTE DE TRANSITO, FX ACETABULO IZQ ACETABULO DERE, FX DE SACRO, FX FEMUR DERECHO, FX TIBIA Y PERONE DERECHO, FX ESCAFOIDES DERECHO, TRATADA QUIRURGICAMENTE FEB 2021, CON BUENA EVOLUCION CLINICA, REFIERE ACORTAMIENTO DE MIEMBRO INFERIOR DERECHO FRENTE LA IZQUIERDA, CAMINA CON APOYO DE MULETAS, MANEJO DEL DOLOR PREGABALINA, DOXOPLUS.

ANTECEDENTES

ALERTA TEMPRANA Ninguno

PATOLOGICO NIEGA

REVISION POR SISTEMAS

LO REFERIDO A LA ENFERMEDAD ACTUAL

V. EXAMEN FISICO

SIGNOS VITALES F.C. 0 Temp 0 °C T.A 0 / 0 mmHg FR: 0 x min GLASGOW: Ocular 4 Verbal 5 Motora 6 Talla 0

PACIENTE QUE INGRESA EN MULETAS, CON ACORTAMIENTO DEL MIEMBRO INFERIOR DERECHO, MARCHA ANTALGICA, DISCREPACION DE 3 CM, ACORTAMIENTO DE MIEMBRO INFERIOR

DIAGNOSTICOS

T023 FRACTURAS QUE AFECTAN MULTIPLES REGIONES DE UN OK

CONDUCTA ORIGEN TRAUMATOLOGIA DESTINO Atendido y Enviado a Casa

- CITA DE CONTROL 1 MES CON IMAGENES CADERA, FEMUR Y TOBILLO
- PANORAMICA DE MIEMBROS INFERIORES PARA MEDIR ACORTAMIENTO DE MIEMBRO INFERIOR
- INICIAR TERAPIA FISICA FORTALECIMIENTO MUSCULAR DE AMBOS MIEMBRO INFERIOR 20 TERAPIAS
- VALORACION ORTOPEDIA RECONSTRUCTIVA EN EL HUV

Impresion : 22/06/2021 8:06:35

Oscar Andrés Arboleda Zapata
Ortopedista y Traumatólogo
Universidad Nacional de Colombia
C.C. 1.112.212.233 - PM 75-1783-57

Medico OSCAR ANDRÉS ARBOLEDA

1112221233 ORTOPEDISTA Y

Registro Medico 1112221233

ORIGINAL

IPS: HOSPITAL SAN JUAN DE DIOS - CALI

HISTORIA CLINICA - TRAUMATOLOGIA

Cra 4 nro 17 - 67 CALI - COLOMBIA-4892222

Registro: 1096867



I. DATOS DE IDENTIFICACION		IDENTIFICACION	CC	38681125	HISTORIA	635110	0	SEXO	F
FECHA Y HORA CONSULTA		22/06/2021 07:57:20		MUNICIPIO	SANTIAGO DE CALI		BARRIO LA FORTUNA		
P. RESPONSABLE		TELEFONO		ESCOLARIDAD		Básica Primaria			
NOMBRES ANA		APELLIDOS ARENAS		RAMIREZ		EDAD	37	Años	10
DIRECCION		carrera 29 bis # 32-23		TELEFONO		3116312181		ASEGURADOR EMSSANAR S.A.S. SUBSIDIADO	
II. DATOS GENERALES DEL EVENTO				TIPO DE CONSULTA		3		Consulta Externa	
MOTIVO CONSULTA				VALORACION POR PRIMERA VEZ					
REMITE		OTRO SITIO		ESTADO CIVIL		U-LIBRE			

IV. ANAMNESIS - ENFERMEDAD		GESTANTE	NO	SEMANAS	0	PES	0	Kg
PACIENTE FEMENINA 37: ANTECEDENTE DE MULTIPLES FX POR ACCIDENTE DE TRANSITO, FX ACETABULO IZO ACETABULO DERE, FX DE SACRO, FX FEMUR DERECHO, FX TIBIA Y PERONE DERECHO, FX ESCAFOIDES DERECHO, TRATADA QUIRURGICAMENTE FEB 2021, CON BUENA EVOLUCION CLINICA, REFIERE ACORTAMIENTO DE MIEMBRO INFERIOR DERECHO FRENTE LA IZQUIERDA, CAMINA CON APOYO DE MULETAS, MANEJO DEL DOLOR PREGABALINA, DOXOPLUS.								

ANTECEDENTES	ALERTA TEMPRANA	Ninguno
PATOLOGICO NIEGA		

REVISION POR SISTEMAS	LO REFERIDO A LA ENFERMEDAD ACTUAL
------------------------------	------------------------------------

V. EXAMEN FISICO	
SIGNOS VITALES	F.C. 0 / 0 Temp 0 °C T.A 0 / 0 mmHg FR: 0 x min GLASGOW: Ocular 4 Verbal 5 Motora 6 Talla 0
PACIENTE QUE INGRESA EN MULETAS, CON ACORTAMIENTO DEL MIEMBRO INFERIOR DERECHO, MARCHA ANTALGICA, DISCREPACION DE 3 CM, ACORTAMIENTO DE MIEMBRO INFERIOR	

DIAGNOSTICOS	T023 FRACTURAS QUE AFECTAN MULTIPLES REGIONES DE UN OK
---------------------	--

CONDUCTA	ORIGEN	TRAUMATOLOGIA	DESTINO	Atendido y Enviado a Casa
1. CITA DE CONTROL 1 MES CON IMAGENES CADERA, FEMUR Y TOBILLO.				
2. PANORAMICA DE MIEMBROS INFERIORES PARA MEDIR ACORTAMIENTO DE MIEMBRO INFERIOR				
3. INICIAR TERAPIA FISICA FORTALECIMIENTO MUSCULAR DE AMBOS MIEMBRO INFERIOR 20 TERAPIAS				
4. VALORACION ORTOPEDIA RECONSTRUCTIVA EN EL HUV.				

Medico OSCAR ANDRES ARBOLEDA
1112221233 ORTOPEDISTA Y
Registro Medico 1112221233

Oscar Andrés Arboleda Zapata
Ortopedista y Traumatólogo
Universidad Nacional de Colombia
C.C. 1.112.221.233 - RM 76-1723-17

Impresion : 22/06/2021 08:06:35

Resumen de la solicitud

Fecha y hora de la solicitud:

2021-06-22 09:24/

IPS

HOSPITAL SAN JUAN DE DIOS - CALI (VALLE) Regional: Regional Valle - Cauca

Ámbito:

Ambulatorio

Regimen: Subsidiado

Servicios autorizados

Número solicitud	Número ítem	Código	Descripción	Cantidad	Número autorización	IPS Autorizada
16445840	3	01873431	RADIOGRAFIA DE TOBILLO (AP - LATERAL Y ROTACION INTERNA)	1	2021001609985	INSTITUTO RADIOLOGICO DEL SUROCCIDENTE SAS - CALI (VALLE) Direccion: KR 43 # 5 C - 87 BRR TEQUENDAMA Telefono: 4850626
16445840	1	01873412	RADIOGRAFIA DE CADERA COMPARATIVA	2	2021001609985	INSTITUTO RADIOLOGICO DEL SUROCCIDENTE SAS - CALI (VALLE) Direccion: KR 43 # 5 C - 87 BRR TEQUENDAMA Telefono: 4850626
16445840	2	01873312	RADIOGRAFIA DE FEMUR (AP - LATERAL)	1	2021001609985	INSTITUTO RADIOLOGICO DEL SUROCCIDENTE SAS - CALI (VALLE) Direccion: KR 43 # 5 C - 87 BRR TEQUENDAMA Telefono: 4850626
16445840	4	01873302	RADIOGRAFIA PARA MEDICION DE MIEMBROS INFERIORES [ESTUDIO DE FARILL U OSTEOMETRIA]	1	2021001609985	INSTITUTO RADIOLOGICO DEL SUROCCIDENTE SAS - CALI (VALLE) Direccion: KR 43 # 5 C - 87 BRR TEQUENDAMA Telefono: 4850626

Servicios solicitados

Número solicitud	Número ítem	Código	Descripción	Cantidad	Número autorización	Estado
16445840	5	01890280	CONSULTA DE PRIMERA VEZ POR ESPECIALISTA EN ORTOPEDIA Y TRAUMATOLOGIA	1		Pendiente Auditoria POS

Este documento es informativo y no tiene validez para facturación de servicios.

Lazos



Afiliado CC 38681125 ANA CAROLINA ARENAS RAMIREZ

ORIGINAL

Resumen de la solicitud

Fecha y hora de la solicitud:

2021-06-22 09:29

Afiliado CC 38681125 ANA CAROLINA ARENAS RAMIREZ

IPS

HOSPITAL SAN JUAN DE DIOS - CALI (VALLE) Regional: Regional Valle - Cauca

Ámbito:

Ambulatorio

Regimen:

Subsidiado

Lazos



Servicios solicitados

Número solicitud	Número ítem	Código	Descripción	Cantidad	Número autorización	Estado
16445871	1	01931001	TERAPIA FISICA INTEGRAL. -- INCY : ACTIVIDADES PROPIAS A EJECUTAR EN LOS COMPONENTES SENSORIOMOTORES DEL DESEMPEÑO - EJERCICIOS TERAPEUTICOS - ESTIMULACION - MECANOTERAPIA - MEDIOS FISICOS (HIDROTERAPIA - CRIOTERAPIA - CALOR HUMEDO) - ELECTROTERAPIA (	20		Pendiente Auditoria POS

Este documento es informativo y no tiene validez para facturación de servicios.

ORIGINAL

Copia

Resumen de la solicitud

Fecha y hora de la solicitud: 2021-06-22 09:24

IPS HOSPITAL SAN JUAN DE DIOS - CALI (VALLE)

Ámbito: Ambulatorio

Servicios autorizados

Resumen de la solicitud

Afiliado CC 38681125 ANA CAROLINA ARENAS RAMIREZ 06-22-09-24

Regimen: Regional: Regional Valle - Cauca

Subsidiado

Servicios autorizados

Lazos



Número solicitud	Número ítem	Código	Descripción	Cantidad	Número autorización	IPS Autorizada
16445840	3	01873431	RADIOGRAFIA DE TOBILLO (AP - LATERAL Y ROTACION INTERNA)	1	2021001609985	INSTITUTO RADIOLOGICO DEL SUROCCIDENTE SAS - CALI (VALLE) Direccion: KR 43 # 5 C - 87 BRR TEQUENDAMA Telefono: 4850626
16445840	1	01873412	RADIOGRAFIA DE CADERA COMPARATIVA	2	2021001609985	INSTITUTO RADIOLOGICO DEL SUROCCIDENTE SAS - CALI (VALLE) Direccion: KR 43 # 5 C - 87 BRR TEQUENDAMA Telefono: 4850626
16445840	2	01873312	RADIOGRAFIA DE FEMUR (AP - LATERAL)	1	2021001609985	INSTITUTO RADIOLOGICO DEL SUROCCIDENTE SAS - CALI (VALLE) Direccion: KR 43 # 5 C - 87 BRR TEQUENDAMA Telefono: 4850626
16445840	4	01873302	RADIOGRAFIA PARA MEDICION DE MIEMBROS INFERIORES (ESTUDIO DE FARILL U OSTEOMETRIA)	1	2021001609985	INSTITUTO RADIOLOGICO DEL SUROCCIDENTE SAS - CALI (VALLE) Direccion: KR 43 # 5 C - 87 BRR TEQUENDAMA Telefono: 4850626

Servicios solicitados

Número solicitud	Número ítem	Código	Descripción	Cantidad	Número autorización	Estado
16445840	5	01890280	CONSULTA DE PRIMERA VEZ POR ESPECIALISTA EN ORTOPEDIA Y TRAUMATOLOGIA	1	2021001609985	Pendiente Auditoria POS

Este documento es informativo y no tiene validez para facturación de servicios.

HUV: EVARISTO GARCIA
22-07-21

Copia



Lazos

Resumen de la solicitud

Fecha y hora de la solicitud:

IPS

Ámbito:

2021-06-22 09:29

Afiliado CC-38681125 ANA CAROLINA ARENAS RAMIREZ

Regimen: Subsidiado

Regional: Regional Valle - Cauca

Regimen: Subsidiado

2021-06-22 09:29

Afiliado CC-38681125 ANA CAROLINA ARENAS RAMIREZ

Regimen: Subsidiado

Regional: Regional Valle - Cauca

Regimen: Subsidiado

Servicios solicitados

Número solicitud	Número ítem	Código	Descripción	Cantidad	Número autorización	Estado
16445871	1	01931001	TERAPIA FISICA INTEGRAL - INCY - ACTIVIDADES PROPIAS A EJECUTAR EN LOS COMPONENTES SENSORIOMOTORES DEL DESEMPEÑO - EJERCICIOS TERAPEUTICOS - ESTIMULACION - MECANOTERAPIA - MEDIOS FISICOS (HIDROTERAPIA - CRIOTERAPIA - CALOR HUMEDO) - ELECTROTERAPIA	20		Pendiente Auditoría POS

Este documento es informativo y no tiene validez para facturación de servicios.

40 / 10

CENTRO DE SALUD
LUIS H. GARCES.



IDENTIFICACIÓN DEL PACIENTE	
Tipo y número de identificación: CC 38681125	
Paciente: ANA CAROLINA ARENAS RAMIREZ	
Fecha de nacimiento (dd/mm/aaaa): 11/08/1983	
Edad y género: 37 Años, Femenino	
Identificador único: 2536422	Responsable: EMSSANAR S.A.S
Ubicación: ORTOPEDIA	Cama:
Servicio: ORTOPEDIA	

NOTAS MÉDICAS

Fecha: 22/07/2021 12:01 - Ambulatoria - Ubicación: TORRE B CONSULTA SEDE NORTE
Consulta médica - Tratante - ORTOPEDIA

Tipo de valoración: Tipo de consulta: Tratamiento
Causa externa: ENFERMEDAD GENERAL

Finalidad: NO APLICA

ANAMNESIS

Motivo de consulta: POLITRAUMA CON ACORTAMIENTO

Enfermedad actual: FEMENINA DE 37 AÑOS

PACIENTE CON CUADRO DEL 27 DE ENERO DEL 2021 ACCIDENTE DE TRANSITO CON POLITRAUMATISMO PRESENTANDO LUXACION SACROILIACA DERECHA, ACETABULO IZQUIERDO, FRACTURA PERIIMPLNATE DE PERTROCANTERICA MAS FRACTURA DE PILON TIBIAL DERECHO CON MANEJO QUIRURGICO DE CONTROL DE DAÑOS Y POSTERIOR RAFI CON TRONILLO SACROILIACA DERECHO, PLACA DE RECONSTRUCCION ACETUBULO IZQUIERDO, RETIRO DE CLAVO Y COLOCACION DE PLACA A CADERA Y RAFI CON PLACAS A PILON TIBIAL
PACIENTE EN EL MOMENTO PRESENTA BASCULACION EN LA MARCAH MOTIVO POR EL CUAL INTERCONSULTA

REVISIÓN POR SISTEMAS

Sistema músculo - esquelético: SE EVIDENCIA BASCULACION DERECHA POR DEFICIT DE LA LONGITUD DEL FEMUR DERECHO

EXAMEN FÍSICO

Presión arterial (mmHg): 120/80, Presión arterial media(mmHg): 93, Lugar toma PA: Miembro Superior Derecho
Frecuencia cardíaca(Lat/min): 80 Pulso(Pulsa/min): 80 Lugar toma pulso: Braquial Derecho Frecuencia respiratoria(Respi/min): 20
Saturación de oxígeno 98%, sin oxígeno
Temperatura(°C): 36. 5 Lugar toma temperatura: Axilar Escala del dolor: 2 Estado de conciencia: Alerta

Examen Físico:

Tronco

Extremidades inferiores : PRESENTE BASCULACION CON DERECHA

CON ACORTAMIENTO POR PARTE DEL FEMUR DERECHO APROXIMADAMENTE DE 4CM

CADERA CON MOVILIDAD SIN PINZAMIENTO

RODILLA CON MOVILIDAD SIN DATOS DE LESION MENISCAL NI INESTABILIDAD

TOBILLO DERECHO CONMOVILIDAD NOMRLA

RESULTADOS PARACLÍNICOS

Análisis de resultados :RX DE PELVIS, CADERA, FEMUR Y TOBILLO CON DATOS DE CONSOLIDACIÓN CIN DATOS DE AFLOJAMIENTO NI MIGRACION

SE EVIDENCIA CUELLO FEMORAL DERECHO CON VARO.

Diagnósticos activos después de la nota S728 - FRACTURA DE OTRAS PARTES DEL FEMUR, Fecha de diagnóstico: 21/08/2021, Edad al diagnóstico: 37 Años, Diagnóstico de ingreso - S720 - FRACTURA DEL CUELLO DEL FEMUR, Fecha de diagnóstico: 22/07/2021, Edad al diagnóstico: 37 Años.

ANÁLISIS DEL CASO Y PLAN DE MANEJO

Análisis del caso: FEMENINA DE 37 AÑOS

PACIENTE CON CUADRO DEL 27 DE ENERO DEL 2021 ACCIDENTE DE TRANSITO CON POLITRAUMATISMO PRESENTANDO LUXACION SACROILIACA DERECHA, ACETABULO IZQUIERDO, FRACTURA PERIIMPLNATE DE PERTROCANTERICA MAS FRACTURA DE PILON TIBIAL DERECHO CON MANEJO QUIRURGICO DE CONTROL DE DAÑOS Y POSTERIOR RAFI CON TRONILLO SACROILIACA DERECHO, PLACA DE RECONSTRUCCION ACETUBULO IZQUIERDO, RETIRO DE CLAVO Y COLOCACION DE PLACA A CADERA Y RAFI CON PLACAS A PILON TIBIAL
PACIENTE EN EL MOMENTO PRESENTA BASCULACION EN LA MARCAH MOTIVO POR EL CUAL INTERCONSULTA

Plan de manejo: TEST DE FARILL PARA VALORAR ACORTAMIENTO

CITA DE CONTROL EN UN MES

Observaciones: CONTINUAR EN MANEJO CON RECONSTRUCCION Y AKLARGAMEITNO OSEO

Firmado por: JUAN MANUEL ROA CHAVEZ, ORTOPEDIA, Registro 16462936, CC 6625438

Firmado electrónicamente

Documento impreso al día 22/07/2021 12:12:35



Reconstrucción OsteoArticular

Juan Manuel Roa Chávez

Matrícula 16462936 - Ortopedia y Traumatología

Especialización en Reconstrucción OsteoArticular

Resumen de la solicitud

Fecha y hora de la solicitud: 2021-07-27 09:06 Afiliado CC 38681125 ANA CAROLINA ARENAS RAMIREZ

IPS HOSPITAL SAN JUAN DE DIOS - CALI (VALLE) Regional: Regional Valle - Cauca

Ámbito: Ambulatorio

Regimen: Subsidiado

Servicios autorizados

Número solicitud	Número ítem	Código	Descripción	Cantidad	Número autorización	IPS Autorizada
16731234	1	01873302	RADIOGRAFIA PARA MEDICION DE MIEMBROS INFERIORES (ESTUDIO DE FARILL U OSTEOMETRIA)	1	2021001993003	INSTITUTO RADIOLOGICO DEL SUROCCIDENTE SAS - CALI (VALLE) Direccion: KR 43 # 5 C - 87 BRR TEQUENDAMA Telefono: 4850628
16731234	1	01931001	TERAPIA FISICA INTEGRAL. -- INCY : ACTIVIDADES PROPIAS A EJECUTAR EN LOS COMPONENTES SENSORIOMOTORES DEL DESEMPEÑO - EJERCICIOS TERAPEUTICOS - ESTIMULACION - MECANOTERAPIA - MEDIOS FISICOS (HIDROTERAPIA - CRIOTERAPIA - CALOR HUMEDO) - ELECTROTERAPIA (	15	2021001993002	COEMSSANAR IPS LTDA - COOPERATIVA DE SERVICIOS SOLIDARIOS DE SALUD - TERAPIAS INTEGRALES - TEQUENDAMA KR 42 - CALI (VALLE) Direccion: KR 42 # 5 A - 67 BRR TEQUENDAMA Telefono: 3850215 OP 2 - 3105971281 - 3189565620

Servicios solicitados

Número solicitud	Número ítem	Código	Descripción	Cantidad	Número autorización	Estado
16731234	1	01871061	RADIOGRAFIA PANORAMICA DE COLUMNA (GONIOMETRIA U ORTOGRAMA) FORMATO 14 X 36 (ADULTOS)	1		Pendiente Auditoria POS
16731234	2	01933300	TERAPIA MODALIDADES HIDRAULICAS E HIDRICAS SOD	15		Pendiente Auditoria POS
16731234	3	01873306	RADIOGRAFIA PANORAMICA DE MIEMBROS INFERIORES (GONIOMETRIA U ORTOGRAMA) - EN FORMATO 14 X 17 (NIÑOS)	1		Pendiente Auditoria POS
16731234	4	01890264	CONSULTA DE PRIMERA VEZ POR ESPECIALISTA EN MEDICINA FISICA Y REHABILITACION	1		Pendiente Auditoria POS

Este documento es informativo y no tiene validez para facturación de servicios.

ORIGINAL

PTES

Resumen de la solicitud

Fecha y hora de la solicitud: 2021-07-27 09:37 Afiliado CC 38681125 ANA CAROLINA ARENAS RAMIREZ
IPS HOSPITAL SAN JUAN DE DIOS - CALI (VALLE) Regional: Regional Valle - Cauca
Ámbito: Ambulatorio Regimen: Subsidiado

Servicios solicitados

Número solicitud	Número ítem	Código	Descripción	Cantidad	Número autorización	Estado
16731917	6 1	01873305	RADIOGRAFIA PANORAMICA DE MIEMBROS INFERIORES (GONIOMETRIA U ORTOGRAMA) - EN FORMATO 14 X 36 (ADULTOS)	1		Pendiente Auditoría POS
16731917	7 2	/01890380	CONSULTA DE CONTROL O DE SEGUIMIENTO POR ESPECIALISTA EN ORTOPEDIA Y TRAUMATOLOGIA	1		Pendiente Auditoría POS

Este documento es informativo y no tiene validez para facturación de servicios.

ORIGINAL



HISTORIA CLINICA

NOMBRE: ANA CAROLINA ARENAS RAMIREZ		IDENTIFICACION: 38681125	CC	HC: 38681125 - CC	EDAD: 37 Años	SEXO: F
FECHA DE NACIMIENTO: 11/8/1983		RESIDENCIA: 29BIS 32 23	CARRERA	TELEFONO: 3116312181-3174154912	VALLE DEL CAUCA- CALI	
ZONA RESIDENCIAL: Urbana		ESTADO CIVIL: SOLTERO(A)		OCUPACION:		
DIR. TRABAJO:		TEL. TRABAJO:		GRUPO SANGUINEO: - FACTOR RH:		
FECHA INGRESO: 21/4/2021 09:49:02		FECHA EGRESO: 21/4/2021 11:00:49		CAMA:		
DEPARTAMENTO: CE1100		EN CASO DE ACCIDENTE AVISAR A: TEL.:				
CONSULTA EXTERNA						
CLIENTE: EMSSANAR SOCIEDAD POR ACCIONES SIMPLIFICADA		PLAN: EMSSANAR SAS SUBSIDIADO 2019		TIPO AFILIADO: Otros		
IPS: CALI.SUR.		DIRECCION: CRA 46 9C.85		TELEFONO IPS:		

FECHA	MOTIVOS DE CONSULTA Y ENFERMEDAD ACTUAL
2021-04-21	11:00 anfsanchez - ANDRES FELIPE SANCHEZ CHAVEZ MOTIVO DE CONSULTA : CONTROL ENFERMEDAD ACTUAL : FEM DE 37 AÑOS DX: - ACC DE TRANSITO - POLITRAUMATISMO - POLIFRACTURADA - FX DE ACETABULO IZQUIERDO} - PO RAFIA ACETABULO IZQUIERDO - FX DE RAMA ILIOPUBICA DERECHA (MANEJO CONSERVADOR) - FX DE TOBILLO DERECHO - FX DE FEMUR PROXIMAL DERECHO (SOBRE CLAVO DE FEMUR DE HACE 16 AÑOS) - FX DE HUESO ESCAFOIDES DE PIE DERECHO (MANEJO CONSERVADOR) - POP RETIRO CLAVO DE FEMUR (DR SANCHEZ) - POP RAFI DE FEMUR DERECHO (DR PEREZ) S: DOLOR, ACORTAMIENTO DE MID. REFIERE PREOCUPACION POR RECUPERACION O: INGRESA EN SILLA DE RUEDAS. LABILIDAD EMOCIONAL DURANTE LA CONSULTA. PERDIDA VISIBLE DE PESO. MOVILIZA RODILA Y CADERA, LOGRA MARCHA SIN MULETAS PERO LENTA, POCOS PASOS Y CLAUDICANTE. HERIDAS QX SIN DATOS DE INFECCION: TAC DE TOBILLO (13.04.21): 1. DISMINUCIÓN DIFUSA EN LA DENSIDAD MINERAL ÓSEA (OSTEOPENIA). 2. FRACTURA DE EVOLUCIÓN CRÓNICA CON FORMACIÓN DE CALLO ÓSEO EN LA DIÁFISIS DISTAL DEL PERONÉ. 3. FRACTURA EN EL MALÉOLO MEDIAL Y LATERAL CON CAMBIOS POSQUIRÚRGICOS IDENTIFICANDO MATERIAL DE OSTEOSÍNTESIS EN ADECUADA POSICIÓN. 4. FRACTURA CONMINUTA EN EL HUESO NAVICULAR CON TRAZO INTRAARTICULAR. RX CADERA (13.04.21): Se identifican cambios posquirúrgicos en la articulación sacroilíaca derecha. Hay cambios posquirúrgicos en el acetábulo izquierdo. Se identifica fractura de evolución crónica comprometiendo alerón sacro derecho y acetábulo izquierdo. Hay aparente fractura en la rama iliopúbica derecha. Se identifican cambios posquirúrgicos y signos de no unión en la diáfisis y metáfisis proximal de fémur derecho. RX FEMUR (13.04.21): Se identifican cambios posquirúrgicos en la articulación sacroilíaca derecha. Hay cambios posquirúrgicos en el acetábulo izquierdo. Se identifica fractura de evolución crónica comprometiendo alerón sacro derecho y acetábulo izquierdo. Hay aparente fractura en la rama iliopúbica derecha. Se identifican cambios posquirúrgicos y signos de no unión en la diáfisis y metáfisis proximal de fémur derecho. PLAN: - CITA ORTOPEDIA DR SANCHEZ EN 1 MES - CITA CX RECONSTRUCTIVA DR. PEREZ - PCTE CON PROBABLES ESTRES POSTRAUMATICO Y DEPRESION ASOCIADA POR LOC UAL SE SOLICITAN LAS SIGUINETES VALORACIONES: - CONTINUAR FISIOTERAPIA - SE SOLICITA VALORACION POR PSICOLOGIA Y PSIQUIATRIA
EXAMEN FISICO/MENTAL	

USUARIO		FECHA	
ANDRES FELIPE SANCHEZ CHAVEZ		2021-04-21	
TIPO SISTEMA	VALORACION	HALLAZGO	
Neurologico	NORMAL	PACIENTE SIN DEFICITS NEUROLOGICOS APARENTES	
Nervioso Central y Periferico	NORMAL	PACIENTE CON PARES CRANEALES SIN ALTERACIONES FUERZA MUSCULAR 5/5 TONO ADECUADO EN MIEMBROS SUPERIORES E INFERIORES REFLEJOS TENDINOSOS DE RESPUESTA NORMAL NO SE OBSERVAN MOVIMIENTOS INVOLUNTARIOS NO PRESENCIA DE SIGNOS MENINGEOS GLASGOW 15/15.	
Organos de los Sentidos	NORMAL	CONJUNTIVAS Y ESCLERAS NORMALES PUPILAS ISOCORICAS REACTIVAS REGULARES FONDO DE OJO NORMAL NARIZ SIN EPISTAXIS NO SECRECIONES LABIOS DIENTES Y ENCIAS NORMALES LENGUA PALADAR Y FARINGE NORMALES PABELLON AURICULAR NORMAL MEMBRANA TIMPANICA NORMAL	
CardioVascular	NORMAL	RUIDOS CARDIACOS RITMICOS REGULARES SIN PRESENCIA DE SOPLOS RUIDOS EXTRAÑOS O GALOPES. FOCO AORTICO Y PULMONAR DE BUENA AUSCULTACION SIMILAR. FOCO MITRAL CON LA PRESENCIA DE PMI.	
Sintomatico respiratorio: preguntarle si tiene tos y expectoración por más de 15 días	NORMAL	TORAX SIMETRICO DISTENSIBLE SIN PRESENCIA DE DOLOR A LA PALPACION. AL MOMENTO DE LA PERCUSION SE ESCUCHA RESONANTE Y EN LA AUSCULTACION NO SE ESCUCHA LA PRESENCIA DE SIBILANCIAS O ESTERTORES.	
GastroIntestinal	NORMAL	SIN PRESENCIA DE MASAS O MEGALIAS	
GenitoUrinario	NORMAL	SIN ALTERACIONES	
OsteoMuscular	NORMAL	NO SE OBSERVA AUMENTO DE VOLUMEN CAMBIO DE COLORACION O DEFORMIDAD NO EDEMAS ARCOS DE MOVILIDAD ARTICULAR CONSERVADOS.	
Esfera Mental	NORMAL	PACIENTE CON ADECUADA ORIENTACION TEMPOROESPACIAL LUCIDEZ RESPUESTAS ADECUADAS MODULA AFECTO.	
Ginecologico	NORMAL	SIN ALTERACIONES	
Cabeza y Cuello	NORMAL	PACIENTE NORMOCEFALICO CON ROSTRO SIMETRICO NO SE OBSERVAN LESIONES O EDEMA MASAS NI DEPRESIONES CABELLO DE PATRON NORMAL SE OBSERVA TRAQUEA CENTRADA TIROIDES DE CONSISTENCIA NORMAL NO SE PALPAN MASAS NO ADENOPATIAS.	
Cardiopulmonar	NORMAL	SIN ALTERACIONES	
Mamas	NORMAL	SIMETRICAS NO MASAS NO LESIONES NO SECRECIONES.	
Abdomen	NORMAL	ABDOMEN SIN CICATRICES SIMETRICO BLANDO DEPRESIBLE RUIDOS PERISTALTICOS NORMALES SIN PRESENCIA DE MASAS O MEGALIAS	
Extremidades	NORMAL	SIMETRICAS SIN EDEMAS DE COLORACION NORMAL SIN LESIONES	
Piel y Faneras	NORMAL	DE COLORACION NORMAL SIN LESIONES	
Sintomatico de Piel (Tiene manchas hiperpigmentadas en la piel que tengan menor sensibilidad al frio o calor)	NORMAL	DE COLORACION NORMAL SIN LESIONES	
Sistema Endocrino	NORMAL	EN LIMITES DE NORMALIDAD	
General	NORMAL		

RESULTADOS EXAMNES				
EXAMENES MENSUALES			EXAMENES TRIMESTRALES	
	FECHA	VALOR		FECHA VALOR
Hemoglobina			Albumina	
Hematocrito			Colesterol LDL	
Hemoglobina Glicosilada			Colesterol	
Calcio			Colesterol HDL	
Fosforo			ALT	
Glicemia			AST	
BUN			Triglicerios	
BUN Post			Creatina	
Potasio				
EXAMENES SEMESTRALES			EXAMENES ANUALES	
	FECHA	VALOR		FECHA VALOR
Ferritina			VIH	
Transferrina			SEROLOGIA	
Hierro				
PTH				