

REPÚBLICA DE COLOMBIA
IDENTIFICACIÓN PERSONAL
CÉDULA DE CIUDADANÍA

NÚMERO 1.144.057.708

GUAMPE TOMBE

APELLIDOS

FARID

NOMBRES

Farid Guampe T.
FIRMA



INDICE DERECHO

FECHA DE NACIMIENTO 22-ABR-1992
CALI
(VALLE)

LUGAR DE NACIMIENTO

1.75

O+

M

ESTATURA

G.S. RH

SEXO

20-DIC-2010 CALI

FECHA Y LUGAR DE EXPEDICIÓN

Juan Carlos Galindo Vacha
REGISTRADOR NACIONAL
JUAN CARLOS GALINDO VACHA



P-3100100-00872407-M-1144057708-20161220

0052701339A 1

9998152936

REPUBLICA DE COLOMBIA
IDENTIFICACION PERSONAL
CEDULA DE CIUDADANIA

NUMERO 31.875.644
TOMBE SANCHEZ

APELLIDOS
CENAI DA

NOMBRES

Cenaida Tombe S.

FIRMA



INDICE DERECHO

FECHA DE NACIMIENTO 12-JUN-1957

PIENDAMO
(CAUCA)
LUGAR DE NACIMIENTO

1.54
ESTATURA

O+
G.S. RH

F
SEXO

19-JUN-1980 CALI
FECHA Y LUGAR DE EXPEDICION

Carlos Ariel Sanchez Torres
REGISTRADOR NACIONAL
CARLOS ARIEL SANCHEZ TORRES



A-3100150-00134128-F-0031875644-20081206

0007549426A 1

2880011408

REPUBLICA DE COLOMBIA
IDENTIFICACION PERSONAL
CEDULA DE CIUDADANIA

NUMERO **1.107.064.368**

GUAMPE TOMBE

APELLIDOS

JONATHAN ANDRES

NOMBRES

Jonathan Andres Guampe T.

FIRMA



INDICE DERECHO

FECHA DE NACIMIENTO **19-OCT-1990**

CALI
(VALLE)

LUGAR DE NACIMIENTO

1.70
ESTATURA

O+
G.S. RH

M
SEXO

25-MAR-2009 CALI

FECHA Y LUGAR DE EXPEDICION

Carlos Ariel Sánchez Torres
REGISTRADOR NACIONAL
CARLOS ARIEL SÁNCHEZ TORRES



P-3100100-00167765-M-1107064368-20090807

0014689175A 1

32370379

REPUBLICA DE COLOMBIA
IDENTIFICACION PERSONAL
CEDULA DE CIUDADANIA

NUMERO **6.316.338**

GUAMPE

APELLIDOS

JAIR

NOMBRES

Jair Guampe

FIRMA



INDICE DERECHO

FECHA DE NACIMIENTO **21-JUL-1964**

GINEBRA
(VALLE)

LUGAR DE NACIMIENTO

1.75

ESTATURA

O+

G.S. RH

M

SEXO

30-JUN-1983 GINEBRA

FECHA Y LUGAR DE EXPEDICION

Carlos Ariel Sánchez Torres
REGISTRADOR NACIONAL
CARLOS ARIEL SÁNCHEZ TORRES



A-3100150-00051261-M-0006316338-20080817

0002236645A 1

2880011427

REGISTRO NACIONAL DEL ESTADO CIVIL

ENERO	01	FEBRERO	02	MARZO	03	ABRIL	04
MAYO	05	JUNIO	06	JULIO	07	AGOSTO	08
SEPT	09	OCTUBRE	10	NOV	11	DIC	12

REPUBLICA DE COLOMBIA
REGISTRO CIVIL
Superintendencia de Notariado y Registro
16579157

IDENTIFICACION No.
1 Parte básica 2 Parte compl.
9 0 1 0 1 9 6 2 6 6 0

REGISTRO DE NACIMIENTO
EV

3 Clase (Notaría, Alcaldía, Corregiduría, etc.)
NOTARIA SEXTA

4 Municipio y Departamento, Intendencia o Comisaría
CALI (VALLE) - - - - -

5 Código
9690

SECCION GENERICA

6 Primer apellido
GUAMPE - - - -

7 Segundo apellido
TOMBE - - - -

8 Nombres
JONATHAN ANDRES - -

9 Masculino o Femenino
MASCULINO

10 Masculino ☒ Femenino ☐

11 Día
19

12 Mes
OCTUBRE

13 Año
1990

14 País
COLOMBIA

15 Departamento, Int., o Com.
VALLE

16 Municipio
CALI

SECCION ESPECIFICA

17 Clínica, hospital, dirección de la casa, vereda, corregimiento, etc., donde ocurrió el nacimiento
HOSPITAL UNIVERSITARIO DEL VALLE - CALI - - - - -

18 Hora
3.45am

19 Documento presentado - Antecedente (Cert. médico, Acta parroq. etc.)
CERTIFICADO MEDICO

20 Nombre del profesional que certificó el nacimiento

21 No. licencia

22 Apellidos (de soltera)
TOMBE SANCHEZ - - -

23 Nombres
CENAIDA - - - - -

24 Edad actual
33

25 Identificación (clase y número)
C.C. No. 31.875.644 de Cali

26 Nacionalidad
COLOMBIANA

27 Profesión u oficio
HOGAR

28 Apellidos
GUAMPE - -

29 Nombres
JAIR

30 Edad actual
26

31 Identificación (clase y número)
C.C. No. 6.316.338 de Ginebra

32 Nacionalidad
COLOMBIANO

33 Profesión u oficio
LAMINADOR

34 Identificación (clase y número)
C.C. No. 6.316.338 de Ginebra

35 Firma (autógrafa)
Jair Guampe

36 Dirección postal y municipio
CARRERA 11D # 39-39 EL TRONCAL

37 Nombre
JAIR GUAMPE - - - -

38 Identificación (clase y número)

39 Firma (autógrafa)

40 Domicilio (Municipio)

41 Nombre

42 Identificación (clase y número)

43 Firma (autógrafa)

44 Domicilio (Municipio)

45 Nombre

(FECHA EN QUE SE SIENTA ESTE REGISTRO)

46 Día
23

47 Mes
MAYO - - - - -

48 Año
1991

49 Firma (autógrafa) y sello del funcionario ante quien se hace el registro

Forma DANE IP10a- 0 VI/77

ORIGINAL PARA LA OFICINA DE REGISTRO CIVIL

NOTARIA 4

Se expide la presente copia previa solicitud de Jair Guampe
Identificado (a) con cedula de ciudadanía No. 6316.338 con el fin de demostrar
Parentesco. El presente documento es fiel copia del Registro Civil de Nacimiento
Que reposa en los archivos de esta Notaria, en el Tomo 211. Folio 18880985
Valido para: _____
Expedida en Santiago de Cali el _____

El Notario Encargado,

23 DIC. 2022

HELEN ALEJANDRA BROWN PITTO
Notaria Cuarta del Circulo de Cali -Encargada

ORDINALES O CODIGOS DE LOS MESES	ENERO.....01 MAYO.....05 SEP.....09	FEBRERO.. 02 JUNIO.....06 OCTUBRE.. 10	MARZO.....03 JULIO.....07 NOV.....11	ABRIL.....04 AGOSTO.....08 DIC.....12
--	---	--	--	---



REPUBLICA DE COLOMBIA
REGISTRO CIVIL
Superintendencia de Notariado y Registro
REGISTRO DE NACIMIENTO
1 8880989

IDENTIFICACION No.

1 Parte básica	2 Parte compl.
92 04 22	0 2683

OFICINA REGISTRO CIVIL	3 Clase (Notaría, Alcaldía, Corregiduría, etc.) NOTARIA CUARTA	4 Municipio y Departamento, Intendencia o Comisaría CALI VALLE	5 Código 6304
------------------------------	---	---	------------------

SECCION GENERICA

INSCRITO	6 Primer Apellido GUAMPE	7 Segundo Apellido TOMBE	8 Nombres FARID
SEXO	9 Masculino o Femenino MASCULINO	10 ☒ Masculino ☐ Femenino	FECHA DE NACIMIENTO
LUGAR DE NACIMIENTO	14 COLOMBIA	15 VALLE DEL CAUCA	16 CALI
		11 Día 22	12 Mes ABRIL
			13 Año 1992

SECCION ESPECIFICA

DATOS DEL NACIMIENTO	17 Clínica, hospital, dirección de la casa, vereda, corregimiento, etc., donde ocurrió el nacimiento H UNIVERSITARIO DE CALI	18 Hora 1 am
	19 Documento Presentado-Antecedente (Cert. Médico, Acta Parroquia etc.) INS CON CERTIFICADO MEDICO	20 Nombre del Profesional que certificó el nacimiento FO ILEGIBLE
MADRE	22 Apellidos (de soltera) TOMBE SANCHEZ	23 Nombres CENAIDA
	25 Identificación (clase y número) CC# 31 875 644 CALI VALLE	24 Edad actual 35
	26 Nacionalidad COLOMBIANA	27 Profesión u oficio HOGAR
PADRE	28 Apellidos GUAMPE	29 Nombres JAIR
	31 Identificación (clase y número) CC# 6 316 338 GINEBRA VALLE	30 Edad actual 27
	32 Nacionalidad COLOMBIANO	33 Profesión u oficio EMPLEADO

DENUN- CIANTE	34 Identificación (clase y número) CC# 6 316 338 GINEBRA VALLE	35 Firma (autógrafa) Jair Guampe
	36 Dirección postal y municipio BARRIO CASA TRONCAL	37 Nombre GUAMPE
TESTIGO	38 Identificación (clase y número)	39 Firma (autógrafa)
	40 Domicilio (Municipio)	41 Nombre
TESTIGO	42 Identificación (clase y número)	43 Firma (autógrafa)
	44 Domicilio (Municipio)	45 Nombre
FECHA DE INSCRIPCION	(FECHA EN QUE SE SIENTA ESTE REGISTRO) 46 Día 10	47 Mes JUNIO
	48 Año 1992	49 Firma (autógrafa) y sello del funcionario ante quien se hace el registro

ORIGINAL PARA LA OFICINA DE REGISTRO CIVIL

INFORME POLICIAL DE ACCIDENTE DE TRÁNSITO

No. A001524750



1. ORGANISMO DE TRÁNSITO 7 6 0 0 1 0 0 0
SECRETARÍA DE MOVILIDAD DE SANTIAGO DE CALI

2. GRAVEDAD
CON MUERTOS ☐ CON HERIDOS ☒ SOLO DAÑOS ☐



3. LUGAR O COORDENADAS GEOGRÁFICAS

CÓDIGO DE RUTA VIA Y KILOMETRO O SITIO, DIRECCIÓN Y CIUDAD
Diagonal 30 entre Carretera 32A y 32B
VIA Y KILOMETRO O SITIO, DIRECCIÓN Y CIUDAD

3.1. LOCALIDAD O COMUNA

Comuna 11

4. FECHA Y HORA

FECHA Y HORA DE OCURRENCIA
16/07/2022 06:14

FECHA Y HORA DE LEVANTAMIENTO

5. CLASE DE ACCIDENTE

CHOQUE ☒ CAIDA OCUPANTE ☐
ATROPELLO ☐ INCENDIO ☐
VOLCAMIENTO ☐ OTRO ☐

5.1. CHOQUE CON

VEHICULO ☒ MURO ☐ SEMAFORO ☐ TARIMA, CASITA ☐
TREN ☐ POSTE ☐ INMUEBLE ☐ VEHICULO ESTACIONADO ☐
SEMIOVIENTE ☐ ARBOL ☐ HIDRANTE ☐ OTRO ☐
OBJETO FIJO ☐ BARANDA ☐ VALLA, SEÑAL ☐

5.2. OBJETO FIJO

VEHICULO ☒ MURO ☐ SEMAFORO ☐ TARIMA, CASITA ☐
TREN ☐ POSTE ☐ INMUEBLE ☐ VEHICULO ESTACIONADO ☐
SEMIOVIENTE ☐ ARBOL ☐ HIDRANTE ☐ OTRO ☐
OBJETO FIJO ☐ BARANDA ☐ VALLA, SEÑAL ☐

6. CARACTERÍSTICAS DEL LUGAR

6.1. AREA 6.2. SECTOR 6.3. ZONA
RURAL ☐ RESIDENCIAL ☐ ESCOLAR ☐ DEPORTIVA ☐ GLORIETA ☐ PASO A NIVEL ☐ PASO ELEVADO ☐ PUENTE ☐ GRANIZO ☐ VIENTO ☐
"NACIONAL" ☐ INDUSTRIAL ☐ TURISTICA ☐ PRIVADA ☐ INTERSECCION ☐ PONTON ☐ PASO INFERIOR ☐ TRAMO DE VIA ☒ LLUVIA ☐ NORMAL ☒
"DEPARTAMENTAL" ☐ COMERCIAL ☒ MILITAR ☐ HOSPITALARIA ☐ LOTE O PREDIO ☐ CICLO RUTA ☐ PEATONAL ☐ TUNEL ☐ NIEBLA ☐
"MUNICIPAL URBANA" ☐

6.4. DISEÑO

GLORIETA ☐ PASO A NIVEL ☐ PASO ELEVADO ☐ PUENTE ☐ GRANIZO ☐ VIENTO ☐
INTERSECCION ☐ PONTON ☐ PASO INFERIOR ☐ TRAMO DE VIA ☒ LLUVIA ☐ NORMAL ☒
LOTE O PREDIO ☐ CICLO RUTA ☐ PEATONAL ☐ TUNEL ☐ NIEBLA ☐

6.5. CONDICION CLIMATICA

GLORIETA ☐ PASO A NIVEL ☐ PASO ELEVADO ☐ PUENTE ☐ GRANIZO ☐ VIENTO ☐
INTERSECCION ☐ PONTON ☐ PASO INFERIOR ☐ TRAMO DE VIA ☒ LLUVIA ☐ NORMAL ☒
LOTE O PREDIO ☐ CICLO RUTA ☐ PEATONAL ☐ TUNEL ☐ NIEBLA ☐

7. CARACTERÍSTICAS DE LAS VIAS

VIA 1 2 VIA 1 2 VIA 1 2
A. RECTA ☒ B. CURVA ☐ C. PENDIENTE ☐ D. BAHIA DE EST. CON ANGEN ☐ E. CON BARRERA ☐
F. DIRECCION ☐ G. SENTIDO ☐ H. DOBLE SENTIDO ☐ I. REVERSIBLE ☐ J. CONTRAFUJO ☐ K. CICLOVIA ☐
L. CALZADAS ☐ M. UNA ☐ N. DOS ☐ O. TRES O MAS ☐ P. VARIABLE ☐
Q. CARRILES ☐ R. UNO ☐ S. DOS ☐ T. TRES O MAS ☐ U. VARIABLE ☐
V. ESTADO ☐ W. BUENO ☐ X. CON HUECOS ☐ Y. DERRUMBES ☐ Z. EN REPARACION ☐ AA. HUNDIMIENTO ☐ AB. INUNDADA ☐ AC. PARCHADA ☐ AD. RESACA ☐ AE. FISURADA ☐
AF. CONDICIONES ☐ AG. ACEITE ☐ AH. HUMEDA ☐ AI. LODO ☐ AJ. ALCANTARILLA DESTAPADA ☐
AK. MATERIAL ORGANICO ☐ AL. MATERIAL SUELTO ☐ AM. SECA ☐ AN. OTRA ☐
AO. ILUMINACION ARTIFICIAL ☐ AP. A. CON ☐ B. DUEÑA ☐ C. MALA ☐ D. SIN ☐
AQ. CONTROLES DE TRANSITO ☐ AR. A. AGENTE DE TRANSITO ☐ AS. SEMAFORO ☐ AT. OPERANDO ☐ AU. INTERMITENTE ☐ AV. APAGADO ☐ AW. OCULTO ☐
AX. SEÑALES VERTICALES ☐ AY. CEDA EL PASO ☐ AZ. NO GIRE ☐ BA. SENTIDO VIAL ☐ BB. NO ADELANTAR ☐ BC. VELOCIDAD MAXIMA ☐ BD. OTRA ☐ BE. NINGUNA ☐
BF. SEÑALES HORIZONTALES ☐ BG. ZONA PEATONAL ☐ BH. LINEA DE PARE ☐ BI. LINEA CENTRAL AMARILLA ☐ BJ. CONTINUA ☐ BK. SEGMENTADA ☐ BL. LINEA DE CARRIL BLANCA ☐ BM. CONTINUA ☐ BN. SEGMENTADA ☐ BO. LINEA DE BORDE BLANCA ☐ BP. LINEA DE BORDE AMARILLA ☐ BQ. LINEA ANTIBLOQUEO ☐ BR. FECHAS ☐ BS. LEYENDAS ☐ BT. SIMBOLOS ☐ BU. OTRA ☐
BV. REDUCTOR DE VELOCIDAD ☐ BW. BANDAS SONORAS ☐ BX. RESALTO ☐ BY. MOVIL ☐ BZ. FLUJO ☐ CA. SONORIZADOR ☐ CB. ESTOPEROL ☐ CC. OTRO ☐
CD. DELINEADOR DE PISO ☐ CE. TACHA ☐ CF. ESTOPEROL ☐ CG. TACHONES ☐ CH. BOYAS ☐ CI. BORDILLOS ☐ CJ. TUBULAR ☐ CK. BARRERAS PLASTICAS ☐ CL. HITOS TUBULARES ☐ CM. CONOS ☐ CN. OTRO ☐
CO. VARIABILIDAD ☐ CP. A. NORMAL ☐ CQ. DISMINUIDA POR ☐ CR. CASSETAS ☐ CS. CONSTRUCCION ☐ CT. VALLAS ☐ CU. ARBOL/VEGETACION ☐ CV. VEHICULO ESTACIONADO ☐ CW. ENCAMILLAMIENTO ☐ CX. POSTE ☐ CY. OTROS ☐

8. CONDUCTORES, VEHICULOS Y PROPIETARIOS

8.1. CONDUCTOR APELLIDO Y NOMBRES DOC IDENTIFICACION No. NACIONALIDAD FECHA DE NACIMIENTO SEXO GRAVEDAD
Guanpe tombe tarid C.C. 1.144.057.708 Colombia 22/04/1972 M F MUERTO ☒
DIRECCION DE DOMICILIO CIUDAD TELEFONO SE PRACTICO EXAMEN SI ☐ NO ☒
Cra 36-348 oz. Cali 3157004778 SI ☐ NO ☒ AUTORIZADO EMBRIAGUEZ GRADO 5. PSICOACTIVAS
SI ☐ NO ☒ POS ☐ NEG ☐ SI ☐ NO ☒

PORTA LICENCIA LICENCIA DE CONDUCCION No. CATEGORIA RESTRICCION EXP ☐ VEN ☒ CODIGO DE TRANSITO CHALECO CASCO CINTURON
SI ☐ NO ☒ 1.144.057.708 A2 1er. 1er. 1er. 3er. Cali SI ☐ NO ☒ SI ☐ NO ☒ SI ☐ NO ☒

HOSPITAL CLINICA O SITIO DE ATENCION DESCRIPCION DE LESIONES
Clinica Colombia Conductor que ingreso a U.C.I.

8.2. VEHICULO

PLACA PLACA REMOLQUE REM NACIONALIDAD MARCA LINEA COLOR MODELO CARROCERIA TON PASAJEROS LICENCIA DE TRANS. No.
IP157E - COLOMBIANO BORG DISCOVER Negro 2017 4 02. 16024551142

EMPRESA MATRICULADO EN: INMOVILIZADO EN: TARIETA DE REGISTRO No.
NIT: 154299765 A DISPOSICION DE: Transito y/o fiscalia

REV. TEC. MEC ☒ NO ☐ 154299765 CANTIDAD ACOMPAÑANTES O PASAJEROS EN EL MOMENTO DEL ACCIDENTE: 01

PORTA GOAT POLIZA No. ASEGURADORA VENCIMIENTO
SI ☐ NO ☒ 82664103 Mundial 22/04/2023

PORTA SEG. RESPONSABILIDAD CIVIL CONTRACTUAL SI ☒ NO ☐ VENCIMIENTO PORTA SEG. RESP. EXTRA CONTRACTUAL SI ☐ NO ☒ VENCIMIENTO
No. ASEGURADORA DIA MES AÑO No. ASEGURADORA DIA MES AÑO

8.3. CLASE VEHICULO

AUTOMOVIL ☐ BUS ☐ BUSETA ☐ CAMION ☐ CAMIONETA ☐ CAMPERO ☐ MICROBUS ☐ TRACTOCAMION ☐ VOLQUETA ☐ MOTOCICLETA ☒
M. AGRICOLA ☐ M. INDUSTRIAL ☐ BICICLETA ☐ MOTOCARRO ☐ MOTOTRICICLO ☐ TRACCION ANIMAL ☐ MOTOCICLO ☐ CUATROMOTO ☐ REMOLQUE ☐ SEMI-REMOLQUE ☐
OFICIAL ☐ PUBLICO ☐ PARTICULAR ☐ DIPLOMATICO ☐ INMOVILIZADO EN: ☐ A DISPOSICION DE: ☐ PASAJEROS ☐ COLECTIVO ☐ INDIVIDUAL ☐ MASIVO ☐ ESPECIAL TURISMO ☐ ESPECIAL ESCOLAR ☐ ESPECIAL ASALARIADO ☐ ESPECIAL OCASIONAL ☐ NACIONAL ☐ MUNICIPAL ☐
EXTRADIMENSIONADA ☐ EXTRAPESADA ☐ MERCANCIA PELIGROSA ☐
CLASE DE MERCANCIA

8.4. CLASE SERVICIO

PASAJEROS ☐ COLECTIVO ☐ INDIVIDUAL ☐ MASIVO ☐ ESPECIAL TURISMO ☐ ESPECIAL ESCOLAR ☐ ESPECIAL ASALARIADO ☐ ESPECIAL OCASIONAL ☐ NACIONAL ☐ MUNICIPAL ☐
EXTRADIMENSIONADA ☐ EXTRAPESADA ☐ MERCANCIA PELIGROSA ☐
CLASE DE MERCANCIA

8.5. DESCRIPCION DAÑOS MATERIALES DEL VEHICULO

Abolladuras en tan delantero
tanque Costado rayado
Otros por determinar

8.7. FALLAS EN:

FRENOS ☐ DIRECCION ☐ LUCES ☐ BOCHINA ☐ LLANTAS ☐ SUSPENSION ☐ OTRA ☐

8.8. LUGAR DE IMPACTO

FRONTAL ☒ LATERAL ☐ POSTERIOR ☐ INFERIOR ☐ SUPERIOR ☐
Otro

- ORIGINAL -

cadena.mobil.com



SPOA=85466

No. A001524750

INFORME POLICIAL DE ACCIDENTE DE TRANSITO

8. CONDUCTORES VEHÍCULOS Y PROPIETARIOS										VEHÍCULO 2		HOJA 2	
8.1 CONDUCTOR		APELLIDOS Y NOMBRES		DOC	IDENTIFICACIÓN No.	NACIONALIDAD	FECHA DE NACIMIENTO	SEXO	GRAVEDAD				
Jaramillo Diaz Johnny Alejandro		C.C.		1.094.898.312	Colombia	11/10/74	M	MUERTO					
DIRECCIÓN DE DOMICILIO		Calle 269 # 25-28		Cali	3102928173								
PORTA LICENCIA	LICENCIA DE CONDUCCIÓN No.	CATEGORIA	RESTRICCIÓN	EXP.	VEN.	CODIGO DE TRANSITO	CHALECO	CASCO	CINTURON				
☒ NO	1.094.898.312	A2		2010	05/28	Sta 2	☒ NO	☒ NO	☒ NO				
HOSPITAL, CLÍNICA O SITIO DE ATENCIÓN		DESCRIPCIÓN DE LESIONES											
Clínica Colombia		Contusión en Miembros inferiores.											
8.2 VEHÍCULO													
PLACA	PLACA REMOLQUE / SEMI	NACIONALIDAD	MARCA	LÍNEA	COLOR	MODELO	CARROCERIA	TON.	PASAJEROS	LICENCIA DE TRANSITO No.			
JNK 296	-	COLOMBIANO EXTRANJERO	Honda	XR250-bombero	Naranja	2017	-	02.	10013660711				
EMPRESA	MATRICULADO EN	INNOVILIZADO EN	A DISPOSICIÓN DE		TAFIETA DE REGISTRO No.								
NT.	Cali	Patios oficiales	Transito y/o transporte										
REV. TEC. MEC.	REV. T. No.	160674535	CANTIDAD ACOMPAÑANTES O PASAJEROS EN EL MOMENTO DEL ACCIDENTE		(02)								
PORTA SOAT	POLIZA No.	6032000	ASEGURADORA		Pentisora.		VENCIMIENTO		2010/05/28				
PORTA SEG. RESPONSABILIDAD CIVIL CONTRACTUAL		VENCIMIENTO		PORTA SEG. RESP. EXTRA CONTRACTUAL		VENCIMIENTO							
No.		DÍA MES AÑO		No.		DÍA MES AÑO							
PROPIETARIO		Municipio Santiago de Cali		IDENTIFICACIÓN No.		890399011							
MISMO CONDUCTOR		8.3 CLASE VEHÍCULO		8.4 CLASE SERVICIO		PASAJEROS		8.5 DESCRIPCIÓN DAÑOS MATERIALES DEL VEHÍCULO					
☒ SI		AUTOMÓVIL		M. AGRÍCOLA		COLECTIVO		Abolladura en tren delantero y en Costado derecho de la Motocicleta.					
☒ SI		BUS		M. INDUSTRIAL		INDIVIDUAL		otras por determinar.					
☒ SI		BUSETA		PÚBLICO		MASIVO							
☒ SI		CAMIÓN		PARTICULAR		ESPECIAL TURISMO							
☒ SI		CAMIONETA		DIPLOMATICO		ESPECIAL ESCOLAR							
☒ SI		CAMPERO		8.6 MODALIDAD DE TRANSPORTE		ESPECIAL ASALARIADO							
☒ SI		MICROBUS		MIXTO		ESPECIAL OCASIONAL							
☒ SI		TRACTOCAMIÓN		CARGA		8.8 RADIO DE ACCIÓN							
☒ SI		VOLQUETA		EXTRADIMENSIONADA		NACIONAL							
☒ SI		MOTOCICLETA		EXTRAPESEADA		MUNICIPAL							
☒ SI				MERCANCÍA PELIGROSA									
☒ SI				CLASE DE MERCANCÍA									
8.7 FALLAS EN: FRENOS ☐ DIRECCIÓN ☐ LUCES ☐ BOCINA ☐ LLANTAS ☐ SUSPENSIÓN ☐ OTRA ☐													
8.8 LUGAR DE IMPACTO: FRONTAL ☒ LATERAL ☐ POSTERIOR ☐													
9. VÍCTIMAS: PASAJEROS, ACOMPAÑANTE O PEATONES No. (1)													
APELLIDOS Y NOMBRES		DOC	IDENTIFICACIÓN No.	NACIONALIDAD	FECHA DE NACIMIENTO	SEXO							
Torres Rodriguez Karolay Silkefanny		C.C.	1.102.831.551	Colombia	01/05/90	M							
DIRECCIÓN DE DOMICILIO		Calle 269 # 25-28		Cali	3102928173								
HOSPITAL, CLÍNICA O SITIO DE ATENCIÓN		Clínica Colombia		SE PRACTICÓ EXAMEN		SI ☐ NO ☒							
DESCRIPCIÓN DE LESIONES		Contusión en Miembros inferiores.		AUTORIZO		EMBRAGUEZ ☐ GRADO ☐ S. PSICOMOTIVAS ☐							
				CINTURÓN		SI ☐ NO ☒	CONDICIÓN						
				CASCO		SI ☐ NO ☒	PEATÓN						
				CHALECO		SI ☐ NO ☒	PASAJERO						
							ACOMPAÑANTE						
							GRAVEDAD						
							MUERTO						
							HERIDO						
10. TOTAL VÍCTIMAS: PEATÓN ☐ ACOMPAÑANTE ☒ PASAJERO ☐ CONDUCTOR ☒ TOTAL HERIDOS ☒ MUERTOS ☐													
11. HIPÓTESIS DEL ACCIDENTE DE TRANSITO													
DEL CONDUCTOR		DEL VEHÍCULO		DEL PEATÓN									
Veh (2)		DE LA VÍA		DE PASAJERO									
OTRA		ESPECIFICAR ¿CUAL?											
12. TESTIGOS													
APELLIDOS Y NOMBRES		DOC	IDENTIFICACIÓN No.	DIRECCIÓN Y CIUDAD		TELÉFONO							
APELLIDOS Y NOMBRES		DOC	IDENTIFICACIÓN No.	DIRECCIÓN Y CIUDAD		TELÉFONO							
APELLIDOS Y NOMBRES		DOC	IDENTIFICACIÓN No.	DIRECCIÓN Y CIUDAD		TELÉFONO							
13. OBSERVACIONES: Hipotesis = 124 transfer en Contravía = responsabilidad para Conductor Veh (2) JNK 296 Sr Johnny Alejandro Jaramillo C.C.: 1.094.898.312.													
14. ANEXOS: ANEXO 1 Conductores, Vehículos ☐ ANEXO 2 Víctimas, Peatones o Pasajeros ☐ OTROS ANEXOS (FOTOS Y VIDEOS) ☐													
15. DATOS DE QUIEN CONOCE EL ACCIDENTE													
GRADO	APELLIDOS Y NOMBRES	DOC	IDENTIFICACIÓN No.	PLACA	ENTIDAD	FIRMA							
340	DJ Cortez			652	S.M.M	DJ Cortez							
16. CORRESPONDIO													
NÚMERO ÚNICO DE INVESTIGACIÓN		31600160991652022854166											
		Día		Mes		Año		U. receptora		Año		Consecutivo	

- ORIGINAL -

cadena.venezuela

VIGILADO
SUPERTRANSPORTE



Ministerio de Transportes e Infraestructura

17. CROQUIS (BOSQUEJO TOPOGRÁFICO)
INFORME POLICIAL DE ACCIDENTE DE TRÁNSITO

No. A001524750



Mintransporte



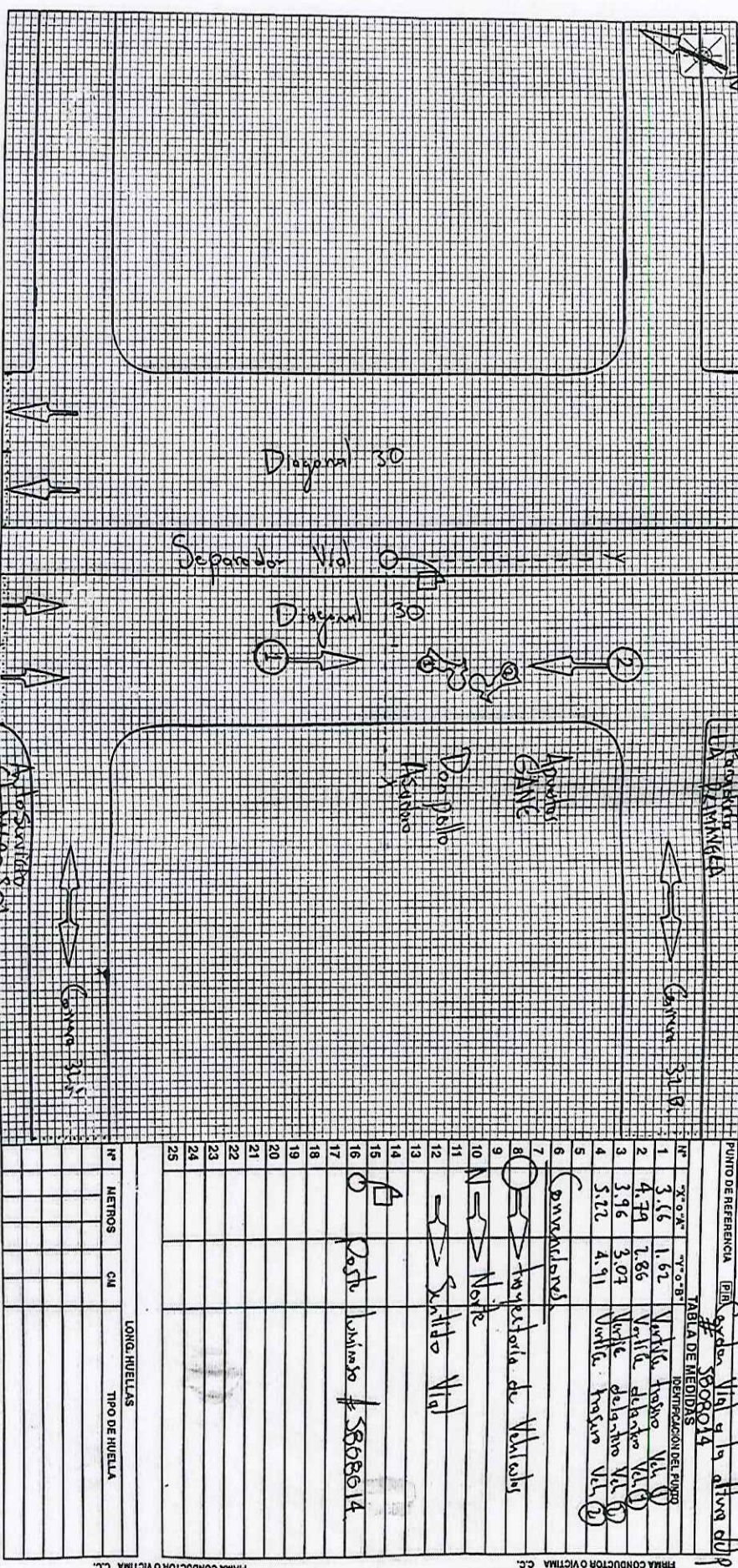

15. DATOS DE QUIEN CONOCE EL ACCIDENTE

GRUPO	APellidos y Nombres	DOC	IDENTIFICACION No.	PAGA	ESTADO	FRMA
340	Don Gaudin	CC	1.103.092.795	650	S.M.M.	Don Gaudin

16. CORRESPONDIO

NUMERO UNICO DE INVESTIGACION	DIA	MESES	EN	U. RESPONSABLE	AÑO	CONSEJERO
340	16	03	2013	911116320127851456	2013	

-ORIGINAL-

Longitud

Lat	Long
1	1
2	2
3	3
4	4
5	5
6	6
7	7
8	8
9	9
10	10
11	11
12	12
13	13
14	14
15	15
16	16
17	17
18	18
19	19
20	20
21	21
22	22
23	23
24	24
25	25

ESCALA: 1:1000

PLANO: 1:1000

VISTA: 1:1000

RADIO

PENALTE	VIA 1	VIA 2
1	1	1
2	2	2
3	3	3
4	4	4
5	5	5
6	6	6
7	7	7
8	8	8
9	9	9
10	10	10
11	11	11
12	12	12
13	13	13
14	14	14
15	15	15
16	16	16
17	17	17
18	18	18
19	19	19
20	20	20
21	21	21
22	22	22
23	23	23
24	24	24
25	25	25

PENDIENTE

VIA 1

VIA 2

REGISTRADO

cadepa

ESTUDIO: TAC DE MUÑECA
NOMBRE: FARID GUAMPE TOMBE
DOCUMENTO: CC 1144057708
FECHA ESTUDIO: 2022-12-16
ENTIDAD: MUNDIAL DE SEGUROS

EDAD: 30 AÑOS
UBIC: CIRUGIA

DLP 193.29 mGy.cm

TECNICA

En tomógrafo multidetector se realizan cortes axiales secuenciales de la muñeca izquierda, sin administrar medio de contraste endovenoso. Se evalúa en estación de trabajo con reconstrucción multiplanares.

HALLAZGOS

Estructuras óseas de densidad y patrón trabecular normal.

Fractura conminuta de la metáfisis y epífisis distal del radio con desplazamiento de fragmentos principalmente en sentido volar y contacto de la superficie articular radiocarpiana.

Fractura del proceso estiloides de la ulna.

Derrame articular radiocarpiano.

Los huesos del carpo conservan su distribución.

Articulaciones carpometacarpianas congruentes.

Edema en tejidos blandos de predominio dorsal.

OPINIÓN:

1. FRACTURAS DISTALES DE RADIO Y ULNA.



Informe firmado electrónicamente por:

FABIAN VALDES TORRES

MEDICO RADIOLOGO

No. registro: 14637952

Fecha y hora de firma: 16-12-2022 12:04

ESTUDIO: TAC DE COLUMNA CERVICAL
NOMBRE: FARID GUAMPE TOMBE
DOCUMENTO: CC 1144057708
FECHA ESTUDIO: 2022-12-16
ENTIDAD: MUNDIAL DE SEGUROS

EDAD: 30 AÑOS
UBIC: URGENCIAS

DLP 1003.59 mGy.cm

TÉCNICA

En tomógrafo multidetector se realizan cortes axiales secuenciales desde la base del cráneo hasta C7, sin administrar medio de contraste endovenoso. Se evalúa en estación de trabajo con reconstrucciones multiplanares.

HALLAZGOS

Cuerpos vertebrales: Configuración normal, sin alteraciones en su alineación.

Elementos posteriores: Imagen radiolúcida en el proceso espinoso de C7 sugestiva de trazo de fractura no desplazado.

Espacios intervertebrales: Altura preservada.

Facetas y articulaciones uncovertebrales: Aspecto usual.

Neuroforámenes: Amplitud conservada.

Tejidos blandos pre-vertebrales: Espesor normal.

OPINIÓN:

1. IMAGEN SUGESTIVA DE PEQUEÑO TRAZO DE FRACTURA NO DESPLAZADA EN EL PROCESO ESPINOSO DE C7.



Informe firmado electrónicamente por:

FABIAN VALDES TORRES

MEDICO RADIOLOGO

No. registro: 14637952

Fecha y hora de firma: 16-12-2022 11:03

ESTUDIO: RADIOGRAFIA DE ANTEBRAZO IZQUIERDO
NOMBRE: FARID GUAMPE TOMBE
DOCUMENTO: CC 1144057708 EDAD: 30 AÑOS
FECHA ESTUDIO: 2022-12-16 UBIC: URGENCIAS
ENTIDAD: MUNDIAL DE SEGUROS

DLP 0.928 mGy.cm

TÉCNICA:

Se obtienen proyecciones AP y lateral en las que se observa:

HALLAZGOS:

Hay fracturas conminutas y acabalgadas de los tercios medios de la diáfisis del radio y la ulna.

Fractura conminuta metapifisiaria distal del radio con extensión intraarticular y fragmentos desplazados.

Edema de los tejidos blandos.

Relaciones anatómicas preservadas.



Informe firmado electrónicamente por:
SANDRA ELIZABETH GIRALDO REYES
MEDICO RADIOLOGO
No. registro: 29927483
Fecha y hora de firma: 16-12-2022 12:06

ESTUDIO: RADIOGRAFIA DE PIERNA DERECHA
NOMBRE: FARID GUAMPE TOMBE
DOCUMENTO: CC 1144057708 EDAD: 30 AÑOS
FECHA ESTUDIO: 2022-12-16 UBIC: UCI
ENTIDAD: MUNDIAL DE SEGUROS

DLP 0.516 mGy.cm

Estructura y densidad ósea normal.

Fractura del tercio medio a de la diáfisis de la tibia alineada con clavo intramedular.

Articulación de la rodilla y el tobillo conservada.

Edema de tejidos blandos.



Informe firmado electrónicamente por:

VIVIANA CALLE RODRIGUEZ

MEDICO RADIOLOGO

No. registro: 66808799

Fecha y hora de firma: 17-12-2022 09:26

ESTUDIO: RADIOGRAFIA DE ANTEBRAZO IZQUIERDO
NOMBRE: FARID GUAMPE TOMBE
DOCUMENTO: CC 1144057708 EDAD: 30 AÑOS
FECHA ESTUDIO: 2022-12-16 UBIC: UCI
ENTIDAD: MUNDIAL DE SEGUROS

DLP 0.928 mGy.cm

Fractura del tercio medio de la diáfisis del radio y de la ulna, ambas alineadas con placa y tornillos.

Fractura de la metáfisis distal del radio con fragmentos no desplazados.

Relación articular de la muñeca y el codo conservada.

Férula en tejidos blandos de la muñeca.

Edema de tejidos blandos.



Informe firmado electrónicamente por:

VIVIANA CALLE RODRIGUEZ

MEDICO RADIOLOGO

No. registro: 66808799

Fecha y hora de firma: 17-12-2022 09:27

ESTUDIO: TAC DE TORAX
NOMBRE: FARID GUAMPE TOMBE
DOCUMENTO: CC 1144057708
FECHA ESTUDIO: 2022-12-16
ENTIDAD: MUNDIAL DE SEGUROS
EDAD: 30 AÑOS
UBIC: URGENCIAS

TÉCNICA:

Con tomógrafo multidetector se realizan cortes axiales secuenciales desde el opérculo torácico hasta los vasos pulmonares previa administración de material de contraste yodado por vía endovenosa. Evaluación en estación de trabajo con reconstrucción multiplanares.

HALLAZGOS.

En el parénquima pulmonar se identifican algunas opacidades alveolares en segmentos apical y posterior del lóbulo superior derecho al igual que en segmentos superiores de ambos lóbulos inferiores, en un contexto traumático compatibles con áreas de contusión.

Pequeño neumotórax izquierdo menor a un 5%.

No se aprecian imágenes compatibles con derrame en el momento de la evaluación.

Vía aérea central, permeable.

Mediastino sin adenomegalias.

Tronco de la arteria pulmonar sin defectos de llenado en las ramas principales.

Aorta de calibre y recorrido normal.

Cámaras cardíacas de configuración usual.

Estructuras óseas sin imágenes de desplazamientos, sin embargo se debe tener en cuenta importante artificio de movimiento que limita la evaluación.

OPINIÓN:

1. ZONAS DE CONTUSIÓN EN LÓBULOS SUPERIORES E INFERIORES.
2. NEUMOTÓRAX IZQUIERDO MENOR A UN 5%.

ESTUDIO:	TAC DE CARA	EDAD:	30 AÑOS
NOMBRE:	FARID GUAMPE TOMBE	UBIC:	URGENCIAS
DOCUMENTO:	CC 1144057708		
FECHA ESTUDIO:	2022-12-16		
ENTIDAD:	MUNDIAL DE SEGUROS		

DLP 1033.59 mGy.cm

TÉCNICA

En tomógrafo multidetector se realizan cortes axiales secuenciales de la región facial, sin administrar medio de contraste endovenoso. Se evalúa en estación de trabajo con reconstrucciones multiplanares.

HALLAZGOS:

Senos paranasales: Fracturas en las paredes anterior, posterior y medial de ambos senos maxilares. Trazos de fractura en celdillas etmoidales.

Arcos cigomáticos: Fractura de arco cigomático izquierdo en dos localizaciones.

Láminas pterigoideas: Fracturas de las láminas pterigoideas medial y lateral bilateralmente.

Órbitas: Fractura en la pared lateral, pared medial y piso de la órbita izquierda.

Septo nasal: Fractura conminuta de su región posterior, media y anterior. Fractura conminuta de huesos propios nasales.

Articulaciones temporomandibulares: Congruentes.

Mandíbula: Fractura del cuerpo de la mandíbula en región parasagital izquierda y fractura en el ramo ascendente en el lado izquierdo con compromiso de la base del cóndilo.

OPINIÓN:

1. FRACTURAS MÚLTIPLES DESCRITAS.



Informe firmado electrónicamente por:

FABIAN VALDES TORRES

MEDICO RADIOLOGO

No. registro: 14637952

Fecha y hora de firma: 16-12-2022 11:03

ESTUDIO: RADIOGRAFIA DE PIERNA DERECHA
NOMBRE: FARID GUAMPE.TOMBE
DOCUMENTO: CC 1144057708
FECHA ESTUDIO: 2022-12-16
ENTIDAD: MUNDIAL DE SEGUROS
EDAD: 30 AÑOS
UBIC: URGENCIAS

DLP 0.516 mGy.cm.

TÉCNICA:

Se obtienen proyecciones AP y lateral en las que se observa:

HALLAZGOS:

Hay fractura conminuta del tercio medio de la diáfisis de la tibia.

Las relaciones articulares son congruentes.

Edema de tejidos blandos.



Informe firmado electrónicamente por:

SANDRA ELIZABETH GIRALDO REYES
MEDICO RADIOLOGO

No. registro: 29927483

Fecha y hora de firma: 16-12-2022 11:51



1. DATOS GENERALES E IDENTIFICACION

HISTORIA CLINICA No. 1144057708		FARID GUAMPE TOMBE		G. Egreso 7	Edad 30 AÑOS
Cédula	1144057708				
INGRESO Fac: 17/12/2022 23:37:07	EGRESO Fac: / / 00:00:00				
Atn. Ingreso TRIAGE	Atn. Egreso TRIAGE				

Papelón Evolución: 3 OBSERVACION URGENCIAS

2. DIAGNOSTICOS

Dx Ingreso	S324	FRACTURA DE LA DIARISIS DEL CUBITO Y DEL RADIO
Dx Salida	S324	FRACTURA DE LA DIARISIS DEL CUBITO Y DEL RADIO
Dx Egreso 1	S324	FRACTURA DE LA DIARISIS DEL CUBITO Y DEL RADIO
Dx Egreso 2	S027	FRACTURAS MULTIPLES QUE COMPROMIETEN EL CRANEO Y LOS HUESOS DE LA CABA
Dx Egreso 3	T08X	FRACTURA DE LA COLUMNA VERTEBRAL, NIVEL NO ESPECIFICADO

3. INTERVENCIONES - PROCEDIMIENTOS QUIRURGICOS Y/O ESPECIALES

4. EGRESO

CONDICIONES DEL USUARIO AL SALIR

DIAS DE INCAPACIDAD: 30

5. ATENCION

A. CONDICIONES AL INGRESO - MOTIVO DE CONSULTA
REMITIDO POR TOPE SOAP

B. RESUMEN (ANAMNESIS Y ANTECEDENTES) CONDICIONES DE INGRESO - ENFERMEDAD ACTUAL

PACIENTE DE 30 AÑOS CON DIAGNOSTICOS DE:

1. ACCIDENTE DE TRANSITO
2. TX CERRADO DE TORAX Y ABDOMEN
- 3.1 NEUMOTORAX IZQUIERDO MENOR A 5%
3. TCE SEVERO
4. TX CERVICAL
- 4.1 FRACTURA DE C7 NO DESPLAZADA
5. TX FACIAL LEFTORT 1
- 5.1 FRACTURAS DE PAREDES ANTERIOR, POSTERIOR Y MEDIAL DE SENOS MAXILARES, TRAZOS DE FRACTURA EN CÉDULAS EMANDIALES
- 5.2 FRACTURA DE ARCO CIGOMATICO IZQUIERDO
- 5.3 FRACTURA DE LAMINAS PTERIGOIDIAS MEDIAL Y LATERAL BILATERAL
- 5.4 FRACTURA DE PARED LATERAL, MEDIAL Y PISO DE OREJA IZQUIERDA
- 5.5 FRACTURA CONTINUA DE SU REGION POSTERIOR MEDIA Y ANTERIOR DE SEPTO NASAL
- 5.6 FRACTURA DEL CUERPO DE LA MANDIBULA EN REGION PARASAGITAL IZQUIERDA Y FRACTURA DEL RADIO ASCENDENTE EN EL LADO IZQUIERDO CON COMPROMISO DE LA BASE DEL CONDILLO
6. TX DE ANTIBIOTIZO IZQUIERDO
- 6.1 TX EXPUESTA G1 DE RADIO Y CUBITO D2 DIAPHRISMO DESPLAZADOS
- 6.1.1 POR REDUCCION ABIERTA Y PLACAJON INTERIOR DE RADIO Y CUBITO DIAPHRISMA 16.12.22
- 6.2 FRACTURA DE RADIO DISTAL CONTINUA
7. TRAUMA PIERNA DERECHA
- 7.1 FRACTURA EXPUESTA GRADO 1 DIFICILMENTE DE TIBIA DERECHA
- 7.1.1 POR LAVADO, DESBRIDAMIENTO MAS REDUCCION ABIERTA Y FUNCION INTERNA DE FRACTURA EXPUESTA
- 7.1.2 HOSITAL

Usuario: 1144109103



1. DATOS GENERALES E IDENTIFICACION

HISTORIA CLINICA No. 1144057708		FARID GUAMPE TOMBE		G. Egreso 7	Edad 30 AÑOS
Cédula	1144057708				
INGRESO Fac: 17/12/2022 23:37:07	EGRESO Fac: / / 00:00:00				
Atn. Ingreso TRIAGE	Atn. Egreso TRIAGE				

Papelón Evolución: 3 OBSERVACION URGENCIAS

DIAPHRISMA DE TIBIA DERECHA 16.12.22

MANEJO ANTIBIOTICO:
CEFALOXIMA 600 mg 16.12.22
GENTAMICINA 80 mg 16.12.22

PACIENTE EN CONTEXTO ANTES MENCIONADO PRESENTA AL MOMENTO EDEMA FACIAL, INYECCION CONJUNTIVAL OJO IZQUIERDO, MANTENIMIENTO CON DOLOR Y EDEMA, PIERNA DERECHA SIN EDEMA CON VENDAJE ELASTICO

REVISION POR SISTEMAS

C. EXAMEN FISICO, PROCEDIMIENTOS Y EVOLUCION

CABEZA Y ORAL: EDEMA FACIAL, GENERALIZADO +/+/+, INYECCION CONJUNTIVAL IZQUIERDA PUPILAS ISOCORICAS, NO MIOREFRACTIVAS
MICROSAS HUMEDAS, ROSAS
CUELLO MOBL, NO DOLOROSO NO HASTE
TORAX SIN TUBEROS, NO DOLOROSO A LA PALPACION, NO SIGNOS DE IRRITACION PERITONEAL, NO HEMORRAGIAS, SIN AGREGADOS
ABDOMEN BLANDO, DEPRESIBLE, NO DOLOROSO A LA PALPACION, NO SIGNOS DE IRRITACION PERITONEAL, EXTREMIDADES SIN TUBEROS, NO EDEMA, TENDIDO CAPILAR < 2 SEG, ASE, INMOVILIZADO, EDEMA +/+/+, DOLOR A LA MOVILIDAD, NO DOLOR A LA MOVILIDAD, HERIDAS QUIRURGICAS CUBIERTAS, NO EDEMA
SIN SIN DEFICIT APARENTE
Realizado por: M028 RAFAELA MARIA YENGL E BENAVIDE Especialidad

18122022 0144405

EVOLUCION SOAP MEDICO

ANALISIS

PACIENTE DE 30 AÑOS CON DIAGNOSTICOS DE:

1. ACCIDENTE DE TRANSITO
2. TX CERRADO DE TORAX Y ABDOMEN
- 2.1 NEUMOTORAX IZQUIERDO MENOR A 5%
3. TCE SEVERO
4. TX CERVICAL
- 4.1 FRACTURA DE C7 NO DESPLAZADA
5. TX FACIAL LEFTORT 1
- 5.1 FRACTURAS DE PAREDES ANTERIOR, POSTERIOR Y MEDIAL DE SENOS MAXILARES, TRAZOS DE FRACTURA EN CÉDULAS EMANDIALES
- 5.2 FRACTURA DE ARCO CIGOMATICO IZQUIERDO
- 5.3 FRACTURA DE LAMINAS PTERIGOIDIAS MEDIAL Y LATERAL BILATERAL
- 5.4 FRACTURA DE PARED LATERAL, MEDIAL Y PISO DE OREJA IZQUIERDA
- 5.5 FRACTURA CONTINUA DE SU REGION POSTERIOR MEDIA Y ANTERIOR DE SEPTO NASAL
- 5.6 FRACTURA DEL CUERPO DE LA MANDIBULA EN REGION PARASAGITAL IZQUIERDA Y FRACTURA DEL RADIO ASCENDENTE EN EL LADO IZQUIERDO CON COMPROMISO DE LA BASE DEL CONDILLO
6. TX DE ANTIBIOTIZO IZQUIERDO
- 7.1.2 HOSITAL

Usuario: 1144109103



1. DATOS GENERALES E IDENTIFICACION

HISTORIA CLINICA No. 1144057708	G. Egreso 7	Edad 30 AÑOS
Cedula 1144057708	FARID GUAMPE TOMBE	Sexo Masculino
INGRESO Pac: 17/12/2022 23:37:07	Egreso Pac: 1 / 00:00:00	
Atm. Ingreso TRIAGE	Atm. Egreso TRIAGE	

Pabellon Evaluador: 3 OBSERVACION URGENCIAS

DIAGNÓSTICOS

1. ACCIDENTE DE TRÁNSITO
2. TX CERRADO DE TÓRAX Y ABDOMEN- NEUMOTÓRAX IZQUIERDO MENOR A 5%
3. TX CERVICAL FRACTURA DE C7 NO DESPLAZADA NO OX
5. TX FACIAL LEPFORT 1
- 5.1 TX DE PAREDES ANTERIOR, POSTERIOR Y MEDIAL DE SENOS MAXILARES, TRAZOS DE FRACTURA EN CÉLULAS ETMOIDALES
- 5.2 TX DE ARCO CIGOMÁTICO IZQUIERDO
- 5.3 TX DE LAMINAS PTERIGOIDES MEDIAL Y LATERAL BILATERAL
- 5.4 TX DE PARED LATERAL, MEDIAL Y PISO DE CUBITO IZQUIERDA
- 5.5 TX DE CUBITO DE SU REGION POSTERIOR MEDIO Y ANTERIOR DE SEPTO MAXIL
- 5.6 TX DEL CUERPO DE LA MANDIBULA EN REGION PARASAGITAL IZQUIERDA Y FRACTURA DEL RAVO ASCENDENTE EN EL LADO IZQUIERDO CON COMPROMISO DE LA BASE DEL CONDILLO
6. POR REDUCCION ABIERTA Y FIJACION INTERNA DE RADIO Y CUBITO
- DIAPFARMIA 16.12.22
7. FX DE RADIO DISTAL CONTINUA
8. TX PIERNA DERECHA
- 8.1 FX EXPUESTA GRADO 1 DAFISARIA DE TIBIA DERECHA
- 8.1.1 POR LTV+DBR+RIDE FX EXPUESTA DAFISARIA DE TIBIA DERECHA 16.12.22

PACIENTE DE 30 AÑOS SIN ANTECEDENTES RESNITO POR TOPE DE SOLT POR ACCIDENTE DE TRANSITO EL 16/12 MANEJADO EN CLINICA COLOMBIA CON RAYIT FX OMBIAS CUBITO Y RADIO 16/12 Y A LA FX TIBIA DERECHA 16/12. ADENAS, HIZO UN NEUMOTÓRAX IZO <5% CIRUGIA GENERAL INDICO NO REQUIERE MANEJO, FX CERVICAL C7 VALORADO POR NEUROLOGIA QUIEN INDICO NO MANEJO OX. CURSA TAMBIEN CON MULTIPLES FRACTURAS EN CABA YA VALORADO POR CIRUGIA MAXILOFACIAL QUIEN CONSIDERA REQUIERE MANEJO QUIRURGICO POR REDUCCION DE PROCEDIMIENTOS VA. CARGADOS.

POR OTRO LADO PACIENTE CON FX DE RADIO IZQUIERDO TIPO BARTON DE MANEJO QUIRURGICO, MAL PRONOSTICO DE RECUPERACION, PERSISTE CON MANEJO EDMA EL CUAL DEBE DISMINUIR PARA PODER PROGAVARSE A PROCEDIMIENTO. CONTINUA CON VENDAJE BULTOSO Y SE INDICA AIRE, SE EXPLICA CONDUCTA.

PLAN

SGTO POR ORTOPEDIA Y CIRUGIA MAXILOFACIAL

ADMINISTRAR CICLOFENACAO 75 MG EV CADA 12 HR

VENDAJE BULTOSO

POTE PA + OTS DE FX RADIO DISTAL IZO

POTE REDUCCION MULTIPLES FRACTURAS EN CARA

CONTROL DE SIGNOS VITALES Y AVISAR CAMBIOS

Realizada por: S0023 ERNESTO MARIAN GIRALDO

Especialidad ORTOPEDIA Y TRAUMATOLOGIA

22/12/2022 05:56:32

SE PROGRAMAN PARA LIGAMENTOTAXIS DE RADIO

DEJAR EN AVIADO

SE PROGRAMAN PARA CX HOY

ZULO HOSPIAL

Usuario: 1144108103



1. DATOS GENERALES E IDENTIFICACION

HISTORIA CLINICA No. 1144057708	G. Egreso 7	Edad 30 AÑOS
Cedula 1144057708	FARID GUAMPE TOMBE	Sexo Masculino
INGRESO Pac: 17/12/2022 23:37:07	Egreso Pac: 1 / 00:00:00	
Atm. Ingreso TRIAGE	Atm. Egreso TRIAGE	

Pabellon Evaluador: 3 OBSERVACION URGENCIAS

DIAGNÓSTICOS

- Realizada por: S0024 ERNESTO MARIAN GIRALDO
- Especialidad ORTOPEDIA Y TRAUMATOLOGIA
- 22/12/2022 11:33:55
- NOTA: SE DIFERE PROCEDIMIENTO OX DE RADIO IZO PARA MANEJO, SERA INTERVENIDO EN EL MISMO TIEMPO
- OX CON CIRUGIA MAXILOFACIAL. SE SOLICITA CH CONTROL
- Realizada por: S0025 JHONATAN CASTAÑO ROMAS
- Especialidad CIRUGIA MAXILOFACIAL
- 23/12/2022 08:41:06
- Enaja hoy

- Realizada por: S0074 GONZALO TAPIA NEIRA
- Especialidad ORTOPEDIA Y TRAUMATOLOGIA
- 22/12/2022 10:38:04
- PACIENTE QUE TIENE PENDIENTE INTERVENICION OX DE RADIO IZQUIERDO DISTAL
- SE PASA TURNO QUIRURGICO PARA HOY
- DEBE ESTAR NADA VIA ORAL Y CON ACUMULANTE
- SE EXPLICA AL PACIENTE EL PROCEDIMIENTO EL CUAL ENTENDE Y ACEPTA.

- Realizada por: S0073 PAOLA ANDREA ANCE ESLAVA
- Especialidad MEDICO AYUDANTE CIRUGIA
- 23/12/2022 12:41:11
- PACIENTE POSQUIRURGICO REDUCCION ABIERTA MAS FIJACION INTERNA DE FRACTURAS FACIALES
- PROCEDIMIENTO SIN COMPLICACIONES
- ANESTESIA GENERAL

PLAN:

POSTERIOR A RECUPERACION ANESTESICA Y CON INDICACION DEL DR CASTAÑO CIRUJANO MAXILOFACIAL

TRATANTE PACIENTE CONTINUA HOSPITALIZADO PARA VIGILANCIA CLINICA POST OPERATORIA, MANEJO DE DOLOR Y ANTIEMETICO TERAPIA EV. SE INDICA TOMA DE TAC DE CABA CON RECONSTRUCCION 3D, DIETA LIQUIDA Y POSTERIOR BLANDA. SEGUN EVOLUCION EGRESO EL DIA DE MAÑANA.

SE EXPLICA A PACIENTE CONDICION ACTUAL Y MANEJO A SEGUIR. REFIERE ENTENDER Y ESTAR DE ACUERDO A CONDUCTA MEDICA.

Realizada por: S0077 HUMBERTO ALEJANDRO OBANDO GU

Especialidad ORTOPEDIA Y TRAUMATOLOGIA

24/12/2022 13:34:33

CAUSA 3104

FARID GUAMPE TOMBE

CC 1144057708

30 AÑOS

DIAGNÓSTICOS

1. ACCIDENTE DE TRÁNSITO

2. TX CERRADO DE TÓRAX Y ABDOMEN- NEUMOTÓRAX IZQUIERDO MENOR A 5%

3. TX CERVICAL FRACTURA DE C7 NO DESPLAZADA NO OX

5. POR REDUCCION DE FRACTURAS FACIALES 23/12/2022

-1TX FACIAL LEPFORT 1

5.1 TX DE PAREDES ANTERIOR, POSTERIOR Y MEDIAL DE SENOS MAXILARES, TRAZOS DE FRACTURA EN CÉLULAS ETMOIDALES

5.2 TX DE ARCO CIGOMÁTICO IZQUIERDO

ZULO HOSPIAL

Usuario: 1144108103



1. DATOS GENERALES E IDENTIFICACION

HISTORIA CLINICA No. 1144057708		G. Egreso	7	Edad	30 AÑOS
Cedula	1144057708	FARIO	GUAMPE	TOMBE	
INGRESO Pac: 17/12/2022 23:37:07		EGRESO Pac: 1 / 00:00:00			
Atm. Ingreso TRIAGE		Atm. Egreso TRIAGE			

Pabellon Evolucion: 3 OBSERVACION URGENCIAS

Dr Gustavo Adolfo Ochoa
Md Radiologo
Rnc: 113534352

Gg
FECHA Y HORA DE APLICACION: 19/12/2022 17:48:42 REALIZADO POR: RADIOLOGIA CLINICA

1. RADIOGRAFIA DE ANTEBRAZO

Fecha de Orden: 19/12/2022

Radiografía de antebrazo izquierdo:

Hallazgos:

Fractura transversa hasta el tercio proximo-medio de la diáfisis de radio y cubito con placa y tornillos de fijación estables con excelente aposición de fragmentos.
Se identifica fractura conminuta a nivel de la superficie articular radial distal.
Fractura hacia la base de la apófisis estiloides del cubito.
Se sugiere control por ortopedia.

Dr Gustavo Adolfo Ochoa

Md Radiologo

Rnc: 113534352

Gg

corrección

FECHA Y HORA DE APLICACION: 19/12/2022 17:51:01 REALIZADO POR: RADIOLOGIA CLINICA

1. RADIOGRAFIA DE MANIPECIA

Fecha de Orden: 19/12/2022

Radiografía de manípulo izquierda:

Hallazgos:

Fracturas descritas a nivel de las superficies articular radial distal y hacia la base de la apófisis estiloides del cubito.
El radio distal establece radiocarpiano ligamentoso alterado por angulación palmar en loco de fractura.

Z1.0 "HOSPITAL"

Usuario: 1144108103



1. DATOS GENERALES E IDENTIFICACION

HISTORIA CLINICA No. 1144057708		G. Egreso	7	Edad	30 AÑOS
Cedula	1144057708	FARIO	GUAMPE	TOMBE	
INGRESO Pac: 17/12/2022 23:37:07		EGRESO Pac: 1 / 00:00:00			
Atm. Ingreso TRIAGE		Atm. Egreso TRIAGE			

Pabellon Evolucion: 3 OBSERVACION URGENCIAS

Dr Gustavo Adolfo Ochoa
Md Radiologo
Rnc: 113534352

Gg
FECHA Y HORA DE APLICACION: 19/12/2022 17:52:29 REALIZADO POR: RADIOLOGIA CLINICA

1. RADIOGRAFIA DE DEDOS DE LA MANO

Fecha de Orden: 19/12/2022

Radiografía de mano izquierda.

Hallazgos:

Fracturas descritas en muñeca.
No se observan otros focos de fractura en mano.
No hay luxaciones.

Dr Gustavo Adolfo Ochoa

Md Radiologo

Rnc: 113534352

Gg

FECHA Y HORA DE APLICACION: 19/12/2022 17:54:00 REALIZADO POR: RADIOLOGIA CLINICA

1. RADIOGRAFIA DE CERVICAR AP. LATERAL

Fecha de Orden: 19/12/2022

Radiografía de cervicax lateral:

Hallazgos:

Fractura conminuta hasta el tercio distal-medio de la diáfisis de la úla con varilla de fijación intramedular y tornillos anclajes.
Sindromosis normal.
No hay luxaciones.

Dr Gustavo Adolfo Ochoa

Md Radiologo

Z1.0 "HOSPITAL"

Usuario: 1144108103



1. DATOS GENERALES E IDENTIFICACION

HISTORIA CLINICA No: 1144057708		G. Egreso	7	Edad	30 AÑOS
Cedula 1144057708		FARID GUARPE TOMBE		Sexo Masculino	
INGRESO Pac: 17/12/2022 23:37:37		EGRESO Pac: 1 / 00:00:00			
Atn. Ingreso TRIAGE		Atn. Egreso TRIAGE			
Pabellon Evolucion: 3 OBSERVACION URGENCIAS					

Leidy Tatiana Sanchez

E0274 LEIDY TATIANA SANCHEZ DEL VASTO
Reg.
ENFERMERIA



Laboratorios Baxter S.A.
Sucursal Sociedad Extranjera
Calle 36 No. 2 C-22
A.A. 2445 Cali - Colombia
NIT 890.300.292-0

Conmutador 4447-000
Fax 44-42571 - 4452508
Línea 018000-9-39595

A QUIEN PUEDA INTERESAR

Por medio del presente documento, se hace constar que la siguiente información corresponde a la depositada al archivo de la compañía:

<i>Nombre</i>	:	Guampe Tombe Farid
<i>Documento de identidad</i>	:	1144057708
<i>Cargo</i>	:	OPERATOR
<i>Fecha de Ingreso</i>	:	02 de feb. del 2022
<i>Tipo de Contrato</i>	:	Fijo Inferior a 1 año Salario Tradicional
<i>Salario</i>	:	\$1,310,404.00
<i>Empresa</i>	:	LABORATORIOS BAXTER S.A.

En constancia de lo anterior, se firma en Cali el 14 de junio del 2022

Atentamente,

JULIAN HUMBERTO TORRES

GERENTE DE OPERACIONES RH

*Para confirmar la información de este documento, por favor comunicarse con Jhosselin Achipiz al teléfono 4447318 en la ciudad de Cali.

Certificado Generado con el Pin No: 9209594377081855

Generado el 19 de abril de 2024 a las 16:07:19

**ESTE CERTIFICADO REFLEJA LA SITUACIÓN ACTUAL DE LA ENTIDAD
HASTA LA FECHA Y HORA DE SU EXPEDICIÓN**

EL SECRETARIO GENERAL

En ejercicio de las facultades y, en especial, de la prevista en el artículo 11.2.1.4.59 numeral 10 del decreto 2555 de 2010, modificado por el artículo 3 del decreto 1848 de 2016.

CERTIFICA

RAZÓN SOCIAL: ASEGURADORA SOLIDARIA DE COLOMBIA ENTIDAD COOPERATIVA

NIT: 860524654-6

NATURALEZA JURÍDICA: Entidad aseguradora dedicada a los seguros generales, organizada como cooperativa, que tiene el carácter de institución auxiliar del cooperativismo, sin ánimo de lucro. Entidad sometida al control y vigilancia por parte de la Superintendencia Financiera de Colombia.

CONSTITUCIÓN Y REFORMAS: Escritura Pública No 0064 del 18 de enero de 1985 de la Notaría 32 de BOGOTÁ D.C. (COLOMBIA). Bajo la denominación de SEGUROS UCONAL LIMITADA.

Escritura Pública No 3098 del 31 de julio de 1989 de la Notaría 18 de BOGOTÁ D.C. (COLOMBIA). Cambió su razón social por la de SEGUROS UCONAL SOCIEDAD COOPERATIVA LTDA.

Escritura Pública No 4201 del 17 de octubre de 1991 de la Notaría 20 de BOGOTÁ D.C. (COLOMBIA). Cambió su razón social por la de SEGUROS UCONAL.

Escritura Pública No 3296 del 16 de noviembre de 1993 de la Notaría 41 de BOGOTÁ D.C. (COLOMBIA). Cambió su razón social por la de ASEGURADORA SOLIDARIA DE COLOMBIA LTDA. ENTIDAD COOPERATIVA "SOLIDARIA"

Escritura Pública No 1628 del 19 de julio de 2004 de la Notaría 43 de BOGOTÁ D.C. (COLOMBIA). El domicilio principal será en Bogotá D.C.

Escritura Pública No 420 del 09 de marzo de 2007 de la Notaría 43 de BOGOTÁ D.C. (COLOMBIA). Es una institución auxiliar del cooperativismo, de carácter Nacional, especializada en la actividad aseguradora, sin ánimo de lucro, de responsabilidad limitada, de número de ley, con patrimonio variable e ilimitado.

Escritura Pública No 01779 del 24 de julio de 2013 de la Notaría 43 de BOGOTÁ D.C. (COLOMBIA). El domicilio principal de SOLIDARIA es Bogotá Distrito Capital, República de Colombia, sin perjuicio de constituir Agencias y Sucursales dentro y fuera del país, modifica su razón social de ASEGURADORA SOLIDARIA DE COLOMBIA LTDA ENTIDAD COOPERATIVA por la de ASEGURADORA SOLIDARIA DE COLOMBIA ENTIDAD COOPERATIVA Es una entidad aseguradora dedicada a los seguros generales, organizada como cooperativa, que tiene el carácter de institución auxiliar del cooperativismo, sin ánimo de lucro

AUTORIZACIÓN DE FUNCIONAMIENTO: Resolución S.B. 2402 del 30 de junio de 1988

REPRESENTACIÓN LEGAL: El Presidente Ejecutivo de SOLIDARIA, además de Representante Legal, será el Primer Ejecutivo de SOLIDARIA, será el ejecutor de las decisiones de la Junta de Directores y de la Asamblea General, y el responsable directo de la administración de SOLIDARIA. FUNCIONES Y RESPONSABILIDADES DEL PRESIDENTE EJECUTIVO. Las funciones y responsabilidades del Presidente Ejecutivo de SOLIDARIA son las siguientes: 1. Planear, organizar, ejecutar y controlar la administración de SOLIDARIA, así como supervisar y controlar todos los negocios y operaciones de SOLIDARIA. 2. Ejercer la Representación Legal de

Certificado Generado con el Pin No: 9209594377081855

Generado el 19 de abril de 2024 a las 16:07:19

ESTE CERTIFICADO REFLEJA LA SITUACIÓN ACTUAL DE LA ENTIDAD HASTA LA FECHA Y HORA DE SU EXPEDICIÓN

SOLIDARIA y, en tal virtud, celebrar los contratos y operaciones propias de su objeto social y que se relacionen directamente con la existencia y funcionamiento de SOLIDARIA, y llevar la Representación Judicial y Extrajudicial de SOLIDARIA. 3. Autorizar el desembolso de fondos de acuerdo con los negocios propios de la actividad aseguradora. 4. Ordenar los gastos y desembolsos de recursos, de acuerdo con el presupuesto aprobado por la Junta de Directores. 5. Nombrar la planta de empleados que conforma la estructura administrativa de SOLIDARIA aprobada por la Junta de Directores, asignar las funciones y fijar las remuneraciones, de acuerdo con la escala salarial. 6. Representación judicial y extrajudicial a SOLIDARIA, y conferir poderes especiales y generales. 7. Informar mensualmente a la Junta de Directores sobre el estado de SOLIDARIA. 8. Solicitar la convocatoria extraordinaria de la Junta de Directores, cuando lo juzgue necesario. 9. Solicitar la convocatoria extraordinaria de la Junta de Directores, cuando lo juzgue necesario; 10. Preparar el informe de gestión para presentar a la Asamblea General. 11. Autorizar la apertura de las cuentas bancarias y de ahorros. 12. Todas las demás que se deriven de su cargo o que le sean asignadas por la Junta de Directores. REPRESENTACIÓN LEGAL. En adición al Presidente Ejecutivo, la Representación Legal de SOLIDARIA estará en cabeza de los demás Representantes Legales que designe la Junta de Directores. PARÁGRAFO. Para asuntos Judiciales la Representación Legal de SOLIDARIA la tendrán además de los Representantes Legales, los Representantes Legales Judiciales que designe la Junta de Directores, quienes tendrán funciones de representar a la compañía en actuaciones judiciales y audiencias que se surtan ante las autoridades jurisdiccionales, administrativas, policivas y entidades del sector central descentralizadas del estaso. Especialmente, los representantes legales judiciales tendrán las facultades de constituir apoderados judiciales, representar a la compañía en las audiencias de conciliaciones judiciales, extrajudiciales, para absolver interrogatorios de parte, para recibir notificaciones, tanto ante autoridades jurisdiccionales, administrativas, policiva, así como entidades del sector central y descentralizadas. (Escritura Pública 01779 del 24 de julio de 2013 Notaria 43 de Bogotá D.C.). REGLAMENTO DE ATRIBUCIONES DE LOS REPRESENTANTES LEGALES: ARTICULO SEGUNDO: los demás Representantes Legales, de que trata el artículo primero de éste reglamento, cuentan con las mismas atribuciones de representación legal que las del Presidente Ejecutivo de Aseguradora Solidaria de Colombia, Entidad Cooperativa; señaladas en el artículo 66 del actual cuerpo estatutario. (oficio 2013092496 del 21 de octubre de 2013)

Que figuran posesionados y en consecuencia, ejercen la representación legal de la entidad, las siguientes personas:

NOMBRE	IDENTIFICACIÓN	CARGO
Francisco Andrés Rojas Aguirre Fecha de inicio del cargo: 01/11/2021	CC - 79152694	Presidente Ejecutivo
José Iván Bonilla Pérez Fecha de inicio del cargo: 17/01/2019	CC - 79520827	Representante Legal
Nancy Leandra Velásquez Rodríguez Fecha de inicio del cargo: 12/03/2020	CC - 52032034	Representante Legal
Claudia Patricia Palacio Arango Fecha de inicio del cargo: 01/09/2022	CC - 42897931	Representante Legal
Maria Yasmith Hernández Montoya Fecha de inicio del cargo: 28/07/2011	CC - 38264817	Representante Legal Judicial
Juan Pablo Rueda Serrano Fecha de inicio del cargo: 28/07/2011	CC - 79445028	Representante Legal Judicial

RAMOS: Resolución S.B. No 5148 del 31 de diciembre de 1991 Automóviles, Corriente débil, Estabilidad y calidad de la vivienda nueva, Incendio, Manejo, Vidrios, Terremoto, Seguro Obligatorio de Accidentes de Tránsito, Sustracción y Cooperativo de vida

Resolución S.B. No 1335 del 29 de abril de 1993 Responsabilidad civil

Resolución S.B. No 868 del 09 de mayo de 1994 Cumplimiento

Resolución S.B. No 1893 del 02 de septiembre de 1994 Transporte

Certificado Generado con el Pin No: 9209594377081855

Generado el 19 de abril de 2024 a las 16:07:19

**ESTE CERTIFICADO REFLEJA LA SITUACIÓN ACTUAL DE LA ENTIDAD
HASTA LA FECHA Y HORA DE SU EXPEDICIÓN**

Resolución S.B. No 2565 del 23 de noviembre de 1994 Montaje y rotura de maquinaria, Todo riesgo contratista, Accidentes personales

Resolución S.B. No 2127 del 01 de octubre de 1998 Salud

Resolución S.B. No 636 del 13 de junio de 2002 Exequias

Resolución S.B. No 1067 del 19 de septiembre de 2002 Enfermedades de Alto Costo

Resolución S.B. No 1408 del 09 de diciembre de 2002 cancela el ramo de SOAT

Resolución S.B. No 230 del 11 de marzo de 2003 Vida grupo

Resolución S.F.C. No 0794 del 11 de mayo de 2006 Lucro Cesante

Resolución S.F.C. No 1458 del 30 de agosto de 2011 se revoca la autorización concedida a Aseguradora Solidaria de Colombia Ltda. Entidad Cooperativa para operar el ramo de seguros de Enfermedades de alto costo

Resolución S.F.C. No 1194 del 28 de junio de 2013 Seguros de daños corporales causados a las personas en accidentes de tránsito SOAT

Resolución S.F.C. No 1577 del 23 de agosto de 2013 autorizado para operar el ramo de Seguro de Desempleo

Resolución S.F.C. No 0842 del 03 de julio de 2019 autoriza para operar el ramo de seguro de Navegación y Casco

Oficio No 2022116107-005 del 29 de junio de 2022 autoriza para operar el ramo de Seguro Decenal



WILLIAM ALEJANDRO ONOFRE DÍAZ
SECRETARIO GENERAL (E)

"De conformidad con el artículo 12 del Decreto 2150 de 1995, la firma mecánica que aparece en este texto tiene plena validez para todos los efectos legales."

SOCIEDAD N.S.D.R. S.A.S.

805023423 - 1

EPICRISIS

REC4d1

Pag: 1 de 21

Fecha: 24/12/22

1. DATOS GENERALES E IDENTIFICACION

HISTORIA CLINICA No. 1144057708	G. Etareo 7	Edad 30 AÑOS
Cedula 1144057708	FARID GUAMPE TOMBE	Sexo Masculino
INGRESO Fee: 17/12/2022 23:37:07	EGRESO Fee: / / 00:00:00	
Atn. Ingreso TRIAGE	Atn. Egreso TRIAGE	

Pabellón Evolución: 3 OBSERVACION URGENCIAS

2. DIAGNOSTICOS

Dx Ingreso 8524	FRACTURA DE LA DIAFISIS DEL CUBITO Y DEL RADIO
Dx Salida 8524	FRACTURA DE LA DIAFISIS DEL CUBITO Y DEL RADIO
Dx Egreso 1 8524	FRACTURA DE LA DIAFISIS DEL CUBITO Y DEL RADIO
Dx Egreso 2 8027	FRACTURAS MULTIPLES QUE COMPROMETEN EL CRANEO Y LOS HUESOS DE LA CARA
Dx Egreso 3 708K	FRACTURA DE LA COLUMNA VERTEBRAL, NIVEL NO ESPECIFICADO

3. INTERVENCIONES - PROCEDIMIENTOS QUIRURGICOS Y/O ESPECIALES

4. EGRESO

CONDICIONES DEL USUARIO AL SALIR

DIAS DE INCAPACIDAD: 30

5. ATENCION

A. CONDICIONES AL INGRESO - MOTIVO DE CONSULTA

"REMITIDO POR TOPE 80AT"

B. RESUMEN (ANAMNESIS Y ANTECEDENTES) CONDICIONES DE INGRESO - ENFERMEDAD ACTUAL

PACIENTE DE 30 AÑOS CON DIAGNOSTICOS DE:

1. ACCIDENTE DE TRANSITO

2. TX CERRADO DE TORAX Y ABDOMEN

2.1 NEUMOTORAX IZQUIERDO MENOR A 5%

3. TCE SEVERO

4. TX CERVICAL

4.1 FRACTURA DE C7 NO DESPLAZADA

5. TX FACIAL LEFORT I

5.1 FRACTURAS DE PAREDES ANTERIOR, POSTERIOR Y MEDIAL DE SENOS MAXILARES, TRAZOS DE FRACTURA EN CELDILLAS ETMOIDALES

5.2 FRACTURA DE ARCO CIGOMATICO IZQUIERDO

5.3 FRACTURA DE LAMINAS PTERIGOIDEAS MEDIAL Y LATERAL BILATERAL

5.4 FRACTURA DE PARED LATERAL, MEDIAL Y PISO DE ORBITA IZQUIERDA

5.5 FRACTURA CONMUNITA DE SU REGION POSTERIOR MEDIA Y ANTERIOR DE SEPTO NASAL

5.6 FRACTURA DEL CUERPO DE LA MANDIBULA EN REGION PARASAGITAL IZQUIERDA Y FRACTURA DEL RAMO

ASCENDENTE EN EL LADO IZQUIERDO CON COMPROMISO DE LA BASE DEL CONDILO

6. TX DE ANTEBRAZO IZQUIERDO

6.1 FX EXPUESTA G1 DE RADIO Y CUBITO IZQ DIAFISIARIO DESPLAZADAS

6.1.1 POP REDUCCION ABIERTA Y FIJACION INTERNA DE RADIO Y CUBITO DIAFISIARIA 16.12.22

6.2 FRACTURA DE RADIO DISTAL CONMUNITA

7. TRAUMA PIERNA DERECHA

7.1 FRACTURA EXPUESTA GRADO I DIAFISIARIA DE TIBIA DERECHA

7.1.1 POP LAVADO, DESBRIDAMIENTO MAS REDUCCION ABIERTA Y FIJACION INTERNA DE FRACTURA EXPUESTA

71.0 "HOSPITAL"

Usuario: 1144106103

SOCIEDAD N.S.D.R. S.A.S.

805023423 - 1

EPICRISIS

REC4d1

Pag: 2 de 21

Fecha: 24/12/22

1. DATOS GENERALES E IDENTIFICACION

HISTORIA CLINICA No. 1144057708	G. Etareo 7	Edad 30 AÑOS
Cedula 1144057708	FARID GUAMPE TOMBE	Sexo Masculino
INGRESO Fee: 17/12/2022 23:37:07	EGRESO Fee: / / 00:00:00	
Atn. Ingreso TRIAGE	Atn. Egreso TRIAGE	

Pabellón Evolución: 3 OBSERVACION URGENCIAS

DIAFISIARIA DE TIBIA DERECHA 16.12.22

MANEJO ANTIBIOTICO:

CEFZOLINA FI 16.12.22

GENTAMICINA FI 16.12.22

PACIENTE EN CONTEXTO ANTES MENCIONADO PRESENTA AL MOMENTO EDEMA FACIAL, INYECCION CONJUNTIVAL OJO IZQUIERDO, MSI INMOVILIZADO CON DOLOR Y EDEMA, PIERNA DERECHA SIN EDEMA CON VENDAJE ELASTICO

REVISION POR SISTEMAS

C. EXAMEN FISICO, PROCEDIMIENTOS Y EVOLUCION

CABEZA Y ORAL: EDEMA FACIAL GENERALIZADO +/+/+, INYECCION CONJUNTIVAL IZQUIERDA PUPILAS

ISOCORICAS, NORMOREACTIVAS

MUCOSAS HUMEDAS, ROSADAS

CUELLO MOVIL, NO DOLOROSO, NO MASAS

TORAX SIMETRICO, NORMOEXPANSIBLE, RUIDOS CARDIACOS RITMICOS, NO SOPLOS, PULMONES

NORMOVENTILADOS, SIN AGREGADOS

ABDOMEN BLANDO, DEPRESIBLE, NO DOLOROSO A LA PALPACION, NO SIGNOS DE IRRITACION PERITONEAL

EXTREMIDADES SIMETRICAS, NO EDEMA, LLENADO CAPILAR < 2 SEG, MSI INMOVILIZADO, EDEMA +/+/+,

COLOR A LA MOVILIDAD, MD: DOLOR A LA MOVILIDAD, HERIDAS QUIRURGICAS CUBIERTAS, NO EDEMA

SHC SIN DEFICIT APARENTE

Realizada por: M0268 RAFAELA MARIA YENGLE BENAVIDE Especialidad

18/12/2022 01:44:58

EVOLUCION SOAP MEDICO

ANALISIS

PACIENTE DE 30 AÑOS CON DIAGNOSTICOS DE:

1. ACCIDENTE DE TRANSITO

2. TX CERRADO DE TORAX Y ABDOMEN

2.1 NEUMOTORAX IZQUIERDO MENOR A 5%

3. TCE SEVERO

4. TX CERVICAL

4.1 FRACTURA DE C7 NO DESPLAZADA

5. TX FACIAL LEFORT I

5.1 FRACTURAS DE PAREDES ANTERIOR, POSTERIOR Y MEDIAL DE SENOS MAXILARES, TRAZOS DE FRACTURA EN CELDILLAS ETMOIDALES

5.2 FRACTURA DE ARCO CIGOMATICO IZQUIERDO

5.3 FRACTURA DE LAMINAS PTERIGOIDEAS MEDIAL Y LATERAL BILATERAL

5.4 FRACTURA DE PARED LATERAL, MEDIAL Y PISO DE ORBITA IZQUIERDA

5.5 FRACTURA CONMUNITA DE SU REGION POSTERIOR MEDIA Y ANTERIOR DE SEPTO NASAL

5.6 FRACTURA DEL CUERPO DE LA MANDIBULA EN REGION PARASAGITAL IZQUIERDA Y FRACTURA DEL RAMO

ASCENDENTE EN EL LADO IZQUIERDO CON COMPROMISO DE LA BASE DEL CONDILO

6. TX DE ANTEBRAZO IZQUIERDO

71.0 "HOSPITAL"

Usuario: 1144109103

SOCIEDAD N.S.D.R. S.A.S.

805023423 - 1

EPICRISIS

REplot1
Pag: 3 de 21
Fecha: 24/12/22



1. DATOS GENERALES E IDENTIFICACION

HISTORIA CLINICA No. 1144057708	G. Etareo 7	Edad 30 AÑOS
Cedula 1144057708	FARID GUAMPE TOMBE	Sexo Masculino
INGRESO Fec: 17/12/2022 23:37:07	EGRESO Fec: 17 00:00:00	
Atn. Ingreso TRIAGE	Atn. Egreso TRIAGE	

Pabellón Evolución: 3 OBSERVACION URGENCIAS

6.1 FX EXPUESTA G1 DE RADIO Y CUBITO IZQ DIAFIARIARIO DESPLAZADAS
6.1.1 POP REDUCCION ABIERTA Y FIJACION INTERNA DE RADIO Y CUBITO DIAFIARIARIA 16.12.22
6.2 FRACTURA DE RADIO DISTAL CONMINUTA
7. TRAUMA PIERNA DERECHA
7.1 FRACTURA EXPUESTA GRADO 1 DIAFIARIARIA DE TIBIA DERECHA
7.1.1 POP LAVADO, DESBRIDAMIENTO MAS REDUCCION ABIERTA Y FIJACION INTERNA DE FRACTURA EXPUESTA DIAFIARIARIA DE TIBIA DERECHA 16.12.22

MANEJO ANTIBIOTICO:
CEFALOXILINA FI 16.12.22
GENTAMICINA FI 16.12.22

SE INDICA MANEJO ANALGESICO, HOSPITALIZAR, SE SOLICITA VALORACION Y SEGUIMIENTO POR ORTOPEDIA,
CIRUGIA MAXILOFACIAL, CIRUGIA GENERAL, NEUROCIRUGIA
Realizada por: M0268 RAFAELA MARIA YENGLE BENAVIDES Especialidad: MEDICINA GENERAL - Fecha: 18/12/22 0

EVOLUCIONES

Realizada por: 80006 DAVID TORO Especialidad: CIRUGIA GENERAL 18/12/2022 10:00:49
PACIENTE POLITRAUMATIZADO HACE 3 DIAS CON TRAUMA CERRADO DE TORAX SIN DISNEA ACTUAL. RX
TORAX SIN LESIONES MACRO NI HEMONEUMOTORAX. MSD CON YESO.
EF: SIN DISNEA NI DOLOR TORAXICO. BUENA VENTILACION EN ACP.
A-P: SALIDA POR CX GENERAL.

Realizada por: 80213 GUILLERMO JOSE VALENCIA VALENC Especialidad: ORTOPEDIA Y TRAUMATOLOGIA 18/12/2022 16:52:59
PTE DE 30 AÑOS CON OTS DE RADIO Y CUBITO IZQ, CON FRACTURA DISTAL DEL MISMO RADIO PARA MANEJO
OX CON MATERIAL DE OTS E INTENSIFICADOR DE IMAGEN. CODIGO: 783303.

Realizada por: M0268 RAFAELA MARIA YENGLE BENAVIDE Especialidad: MEDICINA GENERAL 18/12/2022 02:11:16
FARID GUAMPE TOMBE
30 AÑOS

DIAGNOSTICOS:

1. ACCIDENTE DE TRANSITO
2. TX CERRADO DE TORAX Y ABDOMEN
- 2.1 NEUMOTORAX IZQUIERDO MENOR A 5%
3. TCE SEVERO
4. TX CERVICAL
- 4.1 FRACTURA DE C7 NO DESPLAZADA
5. TX FACIAL LEFORT 1
- 5.1 FRACTURAS DE PAREDES ANTERIOR, POSTERIOR Y MEDIAL DE SENOS MAXILARES, TRAZOS DE FRACTURA EN
CELDILLAS ETMOIDALES
- 5.2 FRACTURA DE ARCO CIGOMATICO IZQUIERDO

73.0 "HOSVITAL"

Usuario: 1144108103

SOCIEDAD N.S.D.R. S.A.S.

805023423 - 1

EPICRISIS

REplot1
Pag: 4 de 21
Fecha: 24/12/22



1. DATOS GENERALES E IDENTIFICACION

HISTORIA CLINICA No. 1144057708	G. Etareo 7	Edad 30 AÑOS
Cedula 1144057708	FARID GUAMPE TOMBE	Sexo Masculino
INGRESO Fec: 17/12/2022 23:37:07	EGRESO Fec: 17 00:00:00	
Atn. Ingreso TRIAGE	Atn. Egreso TRIAGE	

Pabellón Evolución: 3 OBSERVACION URGENCIAS

6.3 FRACTURA DE LAMINAS PTERIGOIDALES MEDIAL Y LATERAL BILATERAL
5.4 FRACTURA DE PARED LATERAL, MEDIAL Y PISO DE ORBITA IZQUIERDA
5.5 FRACTURA CONMINUTA DE SU REGION POSTERIOR MEDIA Y ANTERIOR DE SEPTO NASAL
5.6 FRACTURA DEL CUERPO DE LA MANDIBULA EN REGION PARASAGITAL IZQUIERDA Y FRACTURA DEL RAMO
ASCENDENTE EN EL LADO IZQUIERDO CON CONFRONTO DE LA BASE DEL CONDOLO
6. TX DE ANTEBRAZO IZQUIERDO
6.1 FX EXPUESTA G1 DE RADIO Y CUBITO IZQ DIAFIARIARIO DESPLAZADAS
6.1.1 POP REDUCCION ABIERTA Y FIJACION INTERNA DE RADIO Y CUBITO DIAFIARIARIA 16.12.22
6.2 FRACTURA DE RADIO DISTAL CONMINUTA
7. TRAUMA PIERNA DERECHA
7.1 FRACTURA EXPUESTA GRADO 1 DIAFIARIARIA DE TIBIA DERECHA
7.1.1 POP LAVADO, DESBRIDAMIENTO MAS REDUCCION ABIERTA Y FIJACION INTERNA DE FRACTURA EXPUESTA DIAFIARIARIA DE TIBIA DERECHA 16.12.22

S: PACIENTE REFIERE DOLOR A NIVEL DE REGION MANDIBULAR DERECHA, NIEGA ALZAS TERMICAS, TOLERA
VIA ORAL, DIURESIS POSITIVA. NIEGA OTRA SINTOMATOLOGIA.

O: PACIENTE ALERTA, AFEBRIL, HODRATADO, HEMODINAMICAMENTE ESTABLE, SIN SIGNOS DE DIFICULTAD
RESPIRATORIA
CABEZA Y ORAL: EDEMA FACIAL GENERALIZADO ++/++, IRREGULAR CONJUNTIVAL IZQUIERDA PUPILAS
ISOCORICAS, NORMOREACTIVAS
MUCOSAS HUMEDAS, ROSADAS
CUELLO MOVIL, NO DOLOROSO, NO MASAS
TORAX SIMETRICO, NORMOEXPANSIBLE, RUIDOS CARDIACOS RITMICOS, NO SOPLOS, PULMONES
NORMOVENTILADOS, SIN AGREGADOS
ABDOMEN BLANDO, DEPRESIBLE, NO DOLOROSO A LA PALPACION, NO SIGNOS DE IRRITACION PERITONEAL
EXTREMIDADES SIMETRICAS, NO EDEMA, LLENADO CAPILAR < 2 SEG, MSI: INMOVILIZADO, EDEMA ++/++
DOLOR A LA MOVILIDAD, MD: DOLOR A LA MOVILIDAD, HERIDAS QUIRURGICAS CUBIERTAS, NO EDEMA
SNC SIN DEFICIT APARENTE

REPORTE DE PARACLINICOS:

CH: LEUCOS: 8630, N: 74%, L: 17%, Hb: 11.2, HTO: 33.4%, PLT: 211.000
PT: 15.5, INR: 1.14, PTT: 28

AP: PACIENTE DE 30 AÑOS EN CONTEXTO DE POLITRAUMATISMO POR ACCIDENTE DE TRANSITO, VALORADO POR
CIRUJANO GENERAL QUIEN DA EGRESO POR ESPECIALIDAD, COMENTADO CON CIRUJANO MAXILOFACIAL QUIEN
INDICA REQUIERE MANEJO QUIRURGICO, EN SEGUIMIENTO CON ORTOPEDIA PENDIENTE MANEJO QUIRURGICO,
CONTINUA MANEJO MEDICO INSTAURADO, HOSPITALIZAR EN PISO, CONTROL DE SIGNOS VITALES, CUIDADOS DE
ENFERMERIA, AVISAR CAMBIOS.

Realizada por: 80208 IVAN JAVIER CASTAÑEDA GIACOMET Especialidad: ORTOPEDIA Y TRAUMATOLOGIA 18/12/2022 07:44:33
PACIENTE VALORADO EN REVISTA EL DIA DEHOY, HISTORIA DE ACCIDENTE DE TRANSITO TRAUMA EN MIEMBRO

73.0 "HOSVITAL"

Usuario: 1144108103

SOCIEDAD N.S.D.R. S.A.S.

805023423 - 1

EPICRISIS

R05023423
Pag: 8 de 21
Fecha: 24/12/22

1. DATOS GENERALES E IDENTIFICACION

HISTORIA CLINICA No. 1144057708	G. Etareo 7	Edad 30 AÑOS
Cedula 1144057708	FARID GUAMPE TOMBE	Sexo Masculino
INGRESO Fec: 17/12/2022 23:37:07	EGRESO Fec: 11 00:00:00	
Atn. Ingreso TRIAGE	Atn. Egreso TRIAGE	
Pabellon Evolución: 3 OBSERVACION URGENCIAS		

DIAGNÓSTICOS

- ACCIDENTE DE TRÁNSITO
- TX CERRADO DE TÓRAX Y ABDOMEN- NEUMOTÓRAX IZQUIERDO MENOR A 5%
- TX CERVICAL FRACTURA DE C7 NO DESPLAZADA NO QX
- TX FACIAL LEFORT I
- 1 FX DE PAREDES ANTERIOR, POSTERIOR Y MEDIAL DE SENOS MAXILARES, TRAZOS DE FRACTURA EN CELDILLAS ETMOIDALES
- 2 FX DE ARCO CIGOMÁTICO IZQUIERDO
- 3 FX DE LÁMINAS PTERIGOIDEAS MEDIAL Y LATERAL BILATERAL
- 4 FX DE PARED LATERAL, MEDIAL Y PISO DE ORBITA IZQUIERDA
- 5 FX CONTINUA DE SU REGIÓN POSTERIOR MEDIA Y ANTERIOR DE SEPTO NASAL
- 6 FX DEL CUERPO DE LA MANDÍBULA EN REGIÓN PARASAGITAL IZQUIERDA Y FRACTURA DEL RAMO ASCENDENTE EN EL LADO IZQUIERDO CON COMPROMISO DE LA BASE DEL CÓNDILO
- POP REDUCCIÓN ABIERTA Y FIJACIÓN INTERNA DE RADIO Y CUBITO
- DIAFISIARIA 18.12.22
7. FX DE RADIO DISTAL CONTINUA
8. TX PIERNA DERECHA
- 8.1 FX EXPUESTA GRADO 1 DIAFIARIA DE TIBIA DERECHA
- 8.1.1 POP LV+08 HRA FI DE FX EXPUESTA DIAFIARIA DE TIBIA DERECHA 18.12.22

PACIENTE DE 30 AÑOS SIN ANTECEDENTES REMITIDO POR TOPE DE SOAT POR ACCIDENTE DE TRÁNSITO EL 15/12 MANEJADO EN CLÍNICA COLOMBIA CON RA+FI FX DIAFISIS CÚBITO Y RADIO 16/12 Y RA FX TIBIA DERECHA 18/12. ADEMÁS, HIZO UN NEUMOTÓRAX IZQ <5% CIRUGÍA GENERAL INDICÓ NO REQUIERE MANEJO, FX CERVICAL C7 VALORADO POR NEUROCIRUGÍA QUIEN INDICÓ NO MANEJO QX. CURSA TAMBIÉN CON MÚLTIPLES FRACTURAS EN CARA YA VALORADO POR CIRUGÍA MAXILOFACIAL QUIEN CONSIDERA REQUIERE MANEJO QUIRÚRGICO PDTE PROGRAMACIÓN DE PROCEDIMIENTOS YA CARGADOS.

POR OTRO LADO PACIENTE CON FX DE RADIO IZQUIERDO TIPO BARTON DE MANEJO QUIRÚRGICO, MAL PRONÓSTICO DE RECUPERACIÓN, PERSISTE CON MARCADO EDEMA EL CUAL DEBE DISMINUIR PARA PODER PROGRAMARSE A PROCEDIMIENTO, CONTINUA CON VENDAJE BULTOSO Y SE INDICA AINE, SE EXPLICA CONDUCTA.

PLAN

SGTO POR ORTOPEDIA Y CIRUGIA MAXILOFACIAL
ADMINISTRAR DICLOFENACO 75 MG EV CADA 12 HR
VENDAJE BULTOSO
PDTE RA + OTS DE FX RADIO DISTAL IZQ
PDTE REDUCCION MÚLTIPLES FRACTURAS EN CARA
CONTROL DE SIGNOS VITALES Y AVISAR CAMBIOS

Realizada por: 80028 ERNESTO MARIN GIRALDO Especialidad ORTOPEDIA Y TRAUMATOLOGIA 22/12/2022 06:56:32

SE PROGRAMA PARA LIGAMENTOTAXIS DE RADIO
DEJAR EN AYUNO
SE PROGRAMAPRA CX HOY

73.0 "HOSVITAL"

Usuario: 1144108103

SOCIEDAD N.S.D.R. S.A.S.

805023423 - 1

EPICRISIS

R05023423
Pag: 10 de 21
Fecha: 24/12/22

1. DATOS GENERALES E IDENTIFICACION

HISTORIA CLINICA No. 1144057708	G. Etareo 7	Edad 30 AÑOS
Cedula 1144057708	FARID GUAMPE TOMBE	Sexo Masculino
INGRESO Fec: 17/12/2022 23:37:07	EGRESO Fec: 11 00:00:00	
Atn. Ingreso TRIAGE	Atn. Egreso TRIAGE	
Pabellon Evolución: 3 OBSERVACION URGENCIAS		

Realizada por: 80028 ERNESTO MARIN GIRALDO Especialidad ORTOPEDIA Y TRAUMATOLOGIA 22/12/2022 11:33:55
NOTA: SE DIFIERE PROCEDIMIENTO QX DE RADIO IZQ PARA MAÑANA, SERA INTERVENIDO EN EL MISMO TIEMPO QX CON CIRUGIA MAXILOFACIAL SE SOLICITA CH CONTROL

Realizada por: 80269 JHONATAN CASTAÑO ROJAS Especialidad CIRUGIA MAXILOFACIAL 23/12/2022 08:41:56
cirugia hoy

Realizada por: 80074 OONZALO TAPIA NEIRA Especialidad ORTOPEDIA Y TRAUMATOLOGIA 23/12/2022 10:39:04
PACIENTE QUE TIENE PENDIENTE INTERVENCIÓN QX DE RADIO IZQUIERDO DISTAL.
SE PASA TURNO QUIRURGICO PARA HOY
DEBE ESTAR NADA VIA ORAL Y CON ACOMPAÑANTE
SE EXPLICA AL PACIENTE EL PROCEDIMIENTO EL CUAL ENTENDE Y ACEPTA.

Realizada por: 50263 PAOLA ANDREA ARCE ESLAVA Especialidad MEDICO AYUDANTE CIRUGIA 23/12/2022 12:11:11
PACIENTE POSQUIRURGICO REDUCCIÓN ABIERTA MAS FIJACION INTERNA DE FRACTURAS FACIALES
PROCEDIMIENTO SIN COMPLICACIONES
ANESTESIA GENERAL

PLAN:
POSTERIOR A RECUPERACION ANESTESICA Y CON INDICACION DEL DR CASTAÑO CIRUJANO MAXILOFACIAL
TRATANTE PACIENTE CONTINUA HOSPITALIZADO PARA VIGILANCIA CLINICA POST OPERATORIA, MANEJO DE DOLOR Y ANTIBIOTICOTERAPIA EV. SE INDICA TOMA DE TAC DE CARA CON RECONSTRUCCION 3D. DIETA LIQUIDA Y POSTERIOR BLANDA. SEGÚN EVOLUCION EGRESO EL DIA DE MAÑANA.
SE EXPLICA A PACIENTE CONDICION ACTUAL Y MANEJO A SEGUIR. REFIERE ENTENDER Y ESTAR DE ACUERDO A CONDUCTA MEDICA.

Realizada por: 50187 HUMBERTO ALEJANDRO OBANDO GU Especialidad ORTOPEDIA Y TRAUMATOLOGIA 24/12/2022 13:34:33
CAMA 310A
FARID GUAMPE TOMBE
CC 1144057708
30 AÑOS

DIAGNÓSTICOS

- ACCIDENTE DE TRÁNSITO
- TX CERRADO DE TÓRAX Y ABDOMEN- NEUMOTÓRAX IZQUIERDO MENOR A 5%
- TX CERVICAL FRACTURA DE C7 NO DESPLAZADA NO QX
- POP DE REDUCCION DE FRACTURAS FACIALES 23/12/2022
- TX FACIAL LEFORT I
- 1 FX DE PAREDES ANTERIOR, POSTERIOR Y MEDIAL DE SENOS MAXILARES, TRAZOS DE FRACTURA EN CELDILLAS ETMOIDALES
- 2 FX DE ARCO CIGOMÁTICO IZQUIERDO

73.0 "HOSVITAL"

Usuario: 1144108103

710 HOSPITAL - Usuario: 1144108103

PLAN
POR RX DE ANTEREZO IZQUIERDO PARA DEFINIR CONDUCTA POR ORTOPEDIA
COMENTAR CON CM KNUX OFICIAL PARA DEFINIR EGRESO
CONTROL DE SIGNOS VITALES Y AVISAR CAMBIOS

ANÁLISIS
PACIENTE DE 30 AÑOS SIN ANTECEDENTES RELEVANTES RELEVANTES POR TOPE DE SOAT POR ACCIDENTE DE TRÁNSITO EL
19/12 MANEJADO EN CLÍNICA COLOMBIA CON RX+FTI FX DIFRISIS CUARTO Y RADIO 18/12 Y RA FX TIBIA
DERECHA 18/12. ADEMÁS, HIZO UN NEUMOTORAX IZD <6% CIJUEGA GENERAL INDICÓ NO REQUIERE MANEJO, FX
CERVICAL C7 VALORADO POR NEUROCIROLOGÍA QUIEN INDICÓ NO MANEJO OX. CURSA TAMBIÉN CON MULTIPLES
FRACTURAS EN CARRA LAS CUALES FUERON CORREGIDAS AYER POR CIRUGÍA MAXILOFACIAL, PENDIENTE
CONDUCTA ADICIONAL POR DICHA ESPECIALIDAD
POR OTRO LADO PACIENTE CON FX DE RADIO DISTRAL CONTINUA DUEÑERO, SE LLEVÓ A REDUCCIÓN ABIERTA
+ OTIS, PENDIENTE RX DE CONTROL POP PARA DEFINIR EGRESO POR ORTOPEDIA, SE EXPLICA CONDUCTA.

PARACLINICOS
18/12/22
TP 15.6 HRN 1.14 TTP 28.7
LEUCOS 8.65 NEUTR 74.2 LINF 17.5 HB 11.2 HCT 33.4 PLT 28.7
22/12/22 CH LEUCOS 12510 HGB 5.1 HGB 13.2 HTO 38.7 PLT 339,000

AL EX CON EDELA FACIAL Y EQUIVOCOS, CON SV ESTABLES
ALERTA ORIENTADO SIN SIGNOS DE CIRCULACIÓN RESPIRATORIA
TORAX SIN EDELA EXPANDIBLE RORSCOP CALPOS PULMONARES BIEN VENTILADOS
ABDOMEN BLANDO DEPRESIBLE NO DOLOROSO A LA PALPACIÓN NO SE PALPAN MASAS NI VISCEROMEGALIAS
EXTREMIDADES INI CON VENADAJE, HEMIDAS HERIDAS CX EN INI CON APOSITOS
SIN GLASGOW 18/12

8. PACIENTE REFIERE SENTIRSE MEJOR, CON DOLOR EN CARRA Y MANO IZQUIERDA, EVA 8/10, TOLERNO VIA
ORAL CON DIETA LÍQUIDA

5.3 FX DE LAMINAS PTERICOIDALES MEDIAL Y LATERAL BILATERAL
5.4 FX DE RADIO LATERAL, MEDIAL Y PISO DE RADIO IZQUIERDA
5.5 FX DEL CUERPO DE LA MANUBRIA EN REGIÓN PARASAGITAL IZQUIERDA Y FRACTURA DEL RADIO
ASCENDENTE EN EL LADO IZQUIERDO CON COMPROMISO DE LA BASE DEL CONDILLO
5.6 FX DEL CUERPO DE LA MANUBRIA EN REGIÓN PARASAGITAL IZQUIERDA Y FRACTURA DEL RADIO
DIFRASA 16, 12, 22
7. POP RA + FI DE FX DE RADIO DISTRAL CONTINUA 22/12/22
8. TX PIERNA DERECHA
8.1 FX EXPUESTA GRADO 1 DIFRASA DE TIBIA DERECHA
8.1.1 POP LV+OB+RA FI DE FX EXPUESTA DIFRASA DE TIBIA DERECHA 18, 12, 22

Fase de Evaluación: 3 OBSERVACIÓN URGENCIAS						
HISTORIA CLÍNICA No. 1144057708						
Cédula	1144057708	Egreso Fac: 17/12/2022 23:37:07	Egreso Fac: 17/12/2022 23:37:07			
FARID GUAMPE TOMBE						
Bajo Masculino						
Atm. Ingreso TRIAGE						
Atm. Egreso TRIAGE						
Atm. Ingreso TRIAGE						
Atm. Egreso TRIAGE						
Atm. Ingreso TRIAGE						
Atm. Egreso TRIAGE						
Atm. Ingreso TRIAGE						
Atm. Egreso TRIAGE						
Atm. Ingreso TRIAGE						
Atm. Egreso TRIAGE						
Atm. Ingreso TRIAGE						
Atm. Egreso TRIAGE						
Atm. Ingreso TRIAGE						
Atm. Egreso TRIAGE						
Atm. Ingreso TRIAGE						
Atm. Egreso TRIAGE						
Atm. Ingreso TRIAGE						
Atm. Egreso TRIAGE						
Atm. Ingreso TRIAGE						
Atm. Egreso TRIAGE						
Atm. Ingreso TRIAGE						
Atm. Egreso TRIAGE						
Atm. Ingreso TRIAGE						
Atm. Egreso TRIAGE						
Atm. Ingreso TRIAGE						
Atm. Egreso TRIAGE						
Atm. Ingreso TRIAGE						
Atm. Egreso TRIAGE						
Atm. Ingreso TRIAGE						
Atm. Egreso TRIAGE						
Atm. Ingreso TRIAGE						
Atm. Egreso TRIAGE						
Atm. Ingreso TRIAGE						
Atm. Egreso TRIAGE						
Atm. Ingreso TRIAGE						
Atm. Egreso TRIAGE						
Atm. Ingreso TRIAGE						
Atm. Egreso TRIAGE						
Atm. Ingreso TRIAGE						
Atm. Egreso TRIAGE						
Atm. Ingreso TRIAGE						
Atm. Egreso TRIAGE						
Atm. Ingreso TRIAGE						
Atm. Egreso TRIAGE						
Atm. Ingreso TRIAGE						
Atm. Egreso TRIAGE						
Atm. Ingreso TRIAGE						
Atm. Egreso TRIAGE						
Atm. Ingreso TRIAGE						
Atm. Egreso TRIAGE						
Atm. Ingreso TRIAGE						
Atm. Egreso TRIAGE						
Atm. Ingreso TRIAGE						
Atm. Egreso TRIAGE						
Atm. Ingreso TRIAGE						
Atm. Egreso TRIAGE						
Atm. Ingreso TRIAGE						
Atm. Egreso TRIAGE						
Atm. Ingreso TRIAGE						
Atm. Egreso TRIAGE						
Atm. Ingreso TRIAGE						
Atm. Egreso TRIAGE						
Atm. Ingreso TRIAGE						
Atm. Egreso TRIAGE						
Atm. Ingreso TRIAGE						
Atm. Egreso TRIAGE						
Atm. Ingreso TRIAGE						
Atm. Egreso TRIAGE						
Atm. Ingreso TRIAGE						
Atm. Egreso TRIAGE						
Atm. Ingreso TRIAGE						
Atm. Egreso TRIAGE						
Atm. Ingreso TRIAGE						
Atm. Egreso TRIAGE						
Atm. Ingreso TRIAGE						
Atm. Egreso TRIAGE						
Atm. Ingreso TRIAGE						
Atm. Egreso TRIAGE						
Atm. Ingreso TRIAGE						
Atm. Egreso TRIAGE						
Atm. Ingreso TRIAGE						
Atm. Egreso TRIAGE						
Atm. Ingreso TRIAGE						
Atm. Egreso TRIAGE						
Atm. Ingreso TRIAGE						
Atm. Egreso TRIAGE						
Atm. Ingreso TRIAGE						
Atm. Egreso TRIAGE						
Atm. Ingreso TRIAGE						
Atm. Egreso TRIAGE						
Atm. Ingreso TRIAGE						
Atm. Egreso TRIAGE						
Atm. Ingreso TRIAGE						
Atm. Egreso TRIAGE						
Atm. Ingreso TRIAGE						
Atm. Egreso TRIAGE						
Atm. Ingreso TRIAGE						
Atm. Egreso TRIAGE						
Atm. Ingreso TRIAGE						
Atm. Egreso TRIAGE						
Atm. Ingreso TRIAGE						
Atm. Egreso TRIAGE						
Atm. Ingreso TRIAGE						
Atm. Egreso TRIAGE						
Atm. Ingreso TRIAGE						
Atm. Egreso TRIAGE						
Atm. Ingreso TRIAGE						
Atm. Egreso TRIAGE						
Atm. Ingreso TRIAGE						
Atm. Egreso TRIAGE						
Atm. Ingreso TRIAGE						
Atm. Egreso TRIAGE						
Atm. Ingreso TRIAGE						
Atm. Egreso TRIAGE						
Atm. Ingreso TRIAGE						
Atm. Egreso TRIAGE						
Atm. Ingreso TRIAGE						
Atm. Egreso TRIAGE						
Atm. Ingreso TRIAGE						
Atm. Egreso TRIAGE						
Atm. Ingreso TRIAGE						
Atm. Egreso TRIAGE						
Atm. Ingreso TRIAGE						
Atm. Egreso TRIAGE						
Atm. Ingreso TRIAGE						
Atm. Egreso TRIAGE						
Atm. Ingreso TRIAGE						
Atm. Egreso TRIAGE						
Atm. Ingreso TRIAGE						
Atm. Egreso TRIAGE						
Atm. Ingreso TRIAGE						
Atm. Egreso TRIAGE						
Atm. Ingreso TRIAGE						
Atm. Egreso TRIAGE						
Atm. Ingreso TRIAGE						
Atm. Egreso TRIAGE						
Atm. Ingreso TRIAGE						
Atm. Egreso TRIAGE						
Atm. Ingreso TRIAGE						
Atm. Egreso TRIAGE						
Atm. Ingreso TRIAGE						
Atm. Egreso TRIAGE						
Atm. Ingreso TRIAGE						
Atm. Egreso TRIAGE						
Atm. Ingreso TRIAGE						
Atm. Egreso TRIAGE						
Atm. Ingreso TRIAGE						
Atm. Egreso TRIAGE						
Atm. Ingreso TRIAGE						
Atm. Egreso TRIAGE						
Atm. Ingreso TRIAGE						
Atm. Egreso TRIAGE						
Atm. Ingreso TRIAGE						
Atm. Egreso TRIAGE						
Atm. Ingreso TRIAGE						
Atm. Egreso TRIAGE						
Atm. Ingreso TRIAGE						
Atm. Egreso TRIAGE						
Atm. Ingreso TRIAGE						
Atm. Egreso TRIAGE						
Atm. Ingreso TRIAGE						
Atm. Egreso TRIAGE						
Atm. Ingreso TRIAGE						
Atm. Egreso TRIAGE						
Atm. Ingreso TRIAGE						
Atm. Egreso TRIAGE						
Atm. Ingreso TRIAGE						
Atm. Egreso TRIAGE						
Atm. Ingreso TRIAGE						
Atm. Egreso TRIAGE						
Atm. Ingreso TRIAGE						
Atm. Egreso TRIAGE						
Atm. Ingreso TRIAGE						
Atm. Egreso TRIAGE						
Atm. Ingreso TRIAGE						
Atm. Egreso TRIAGE						
Atm. Ingreso TRIAGE						
Atm. Egreso TRIAGE						
Atm. Ingreso TRIAGE						
Atm. Egreso TRIAGE						
Atm. Ingreso TRIAGE						
Atm. Egreso TRIAGE						
Atm. Ingreso TRIAGE						
Atm. Egreso TRIAGE						
Atm. Ingreso TRIAGE						
Atm. Egreso TRIAGE						
Atm. Ingreso TRIAGE						
Atm. Egreso TRIAGE						
Atm. Ingreso TRIAGE						
Atm. Egreso TRIAGE						
Atm. Ingreso TRIAGE						
Atm. Egreso TRIAGE						
Atm. Ingreso TRIAGE						
Atm. Egreso TRIAGE						
Atm. Ingreso TRIAGE						
Atm. Egreso TRIAGE						
Atm. Ingreso TRIAGE						
Atm. Egreso TRIAGE						
Atm. Ingreso TRIAGE						
Atm. Egreso TRIAGE						
Atm. Ingreso TRIAGE						
Atm. Egreso TRIAGE						
Atm. Ingreso TRIAGE						
Atm. Egreso TRIAGE						
Atm. Ingreso TRIAGE						
Atm. Egreso TRIAGE						
Atm. Ingreso TRIAGE						
Atm. Egreso TRIAGE						
Atm. Ingreso TRIAGE						
Atm. Egreso TRIAGE						
Atm. Ingreso TRIAGE						
Atm. Egreso TRIAGE						
Atm. Ingreso TRIAGE						
Atm. Egreso TRIAGE						
Atm. Ingreso TRIAGE						
Atm. Egreso TRIAGE						
Atm. Ingreso TRIAGE						
Atm. Egreso TRIAGE						
Atm. Ingreso TRIAGE						
Atm. Egreso TRIAGE						
Atm. Ingreso TRIAGE						
Atm. Egreso TRIAGE						
Atm. Ingreso TRIAGE						
Atm. Egreso TRIAGE						
Atm. Ingreso TRIAGE						
Atm. Egreso TRIAGE						
Atm. Ingreso TRIAGE						
Atm. Egreso TRIAGE						
Atm. Ingreso TRIAGE						
Atm. Egreso TRIAGE						
Atm. Ingreso TRIAGE						
Atm. Egreso TRIAGE						
Atm. Ingreso TRIAGE						
Atm. Egreso TRIAGE						
Atm. Ingreso TRIAGE						
Atm. Egreso TRIAGE						
Atm. Ingreso TRIAGE						
Atm. Egreso TRIAGE						
Atm. Ingreso TRIAGE						
Atm. Egreso TRIAGE						
Atm. Ingreso TRIAGE						
Atm. Egreso TRIAGE						
Atm. Ingreso TRIAGE						
Atm. Egreso TRIAGE						
Atm. Ingreso TRIAGE						

SOCIEDAD N.S.D.R. S.A.S.

805023423 - 1

EPICRISIS

Report
Pag: 15 de 21
Fecha: 24/12/22

1. DATOS GENERALES E IDENTIFICACION



HISTORIA CLINICA No. 1144057708	G. Elareo 7	Edad 30 AÑOS
Cedula 1144057708	FARID GUAMPE TOMBE	Sexo Masculino
INGRESO Fea: 17/12/2022 23:37:07	EGRESO Fea: 17 00:00:00	
Atn. Ingreso TRIAGE	Atn. Egreso TRIAGE	
Pabellon Evolución: 3 OBSERVACION URGENCIAS		

Dr Gustavo Adolfo Oviedo
Md Radiologo
Rm: 1113634352

Gg
FECHA Y HORA DE APLICACION: 19/12/2022 17:48:42 REALIZADO POR: RADIOLOGIA CLINICA

1 RADIOGRAFIA DE ANTEREBAZO

IZQUIERDO

Fecha de Orden: 18/12/2022
Radiografía de antebrazo izquierdo:

Hallazgos:

Fractura transversa hacia el tercio proximal-medio de la diáfisis de radio y cubito con placa y tornillos de fijación estables con excelente aposición de fragmentos.
Se identifica fractura comminuta a nivel de la superficie articular radial distal.
Fractura hacia la base de la apófisis estiloides del cúbito.
Se sugiere control por ortopedia.

Dr Gustavo Adolfo Oviedo
Md Radiologo
Rm: 1113634352

Gg
FECHA Y HORA DE APLICACION: 18/12/2022 17:51:01 REALIZADO POR: RADIOLOGIA CLINICA

1 RADIOGRAFIA DE MUÑECA

IZQUIERDA

Fecha de Orden: 18/12/2022
Radiografía de muñeca izquierda:

Hallazgos:

Fracturas descritas a nivel de las superficies articular radial distal y hacia la base de la apófisis estiloides del cúbito.
Eje radial distal-eje radio-carpiano ligeramente alterado por angulación palmar en foco de fractura.

73.0 "HOSVITAL"

Usuario: 1144108103

SOCIEDAD N.S.D.R. S.A.S.

805023423 - 1

EPICRISIS

Report
Pag: 16 de 21
Fecha: 24/12/22

1. DATOS GENERALES E IDENTIFICACION



HISTORIA CLINICA No. 1144057708	G. Elareo 7	Edad 30 AÑOS
Cedula 1144057708	FARID GUAMPE TOMBE	Sexo Masculino
INGRESO Fea: 17/12/2022 23:37:07	EGRESO Fea: 17 00:00:00	
Atn. Ingreso TRIAGE	Atn. Egreso TRIAGE	
Pabellon Evolución: 3 OBSERVACION URGENCIAS		

Dr Gustavo Adolfo Oviedo
Md Radiologo
Rm: 1113634352

Gg
FECHA Y HORA DE APLICACION: 19/12/2022 17:52:59 REALIZADO POR: RADIOLOGIA CLINICA

1 RADIOGRAFIA DE DEDOS EN MANO

DQ

Fecha de Orden: 18/12/2022
Radiografía de mano izquierda:

Hallazgos:

Fracturas descritas en muñeca.
No se definen otros focos de fractura en mano.
No hay luxaciones.

Dr Gustavo Adolfo Oviedo
Md Radiologo
Rm: 1113634352

Gg
FECHA Y HORA DE APLICACION: 18/12/2022 17:54:00 REALIZADO POR: RADIOLOGIA CLINICA

1 RADIOGRAFIA DE PIERNA (AP. LATERAL)

DERECHA

Fecha de Orden: 18/12/2022
Radiografía de pierna derecha:

Hallazgos:

Fractura comminuta hacia el tercio distal-medio de la diáfisis de la tibia con varilla de fijación intramedular y tornillos estables.
Sindesmosis normal.
No hay luxaciones.

Dr Gustavo Adolfo Oviedo
Md Radiologo

73.0 "HOSVITAL"

Usuario: 1144108103

1. DATOS GENERALES E IDENTIFICACION

HISTORIA CLINICA No. 1144057708	G. Egreso 7	Edad 30 AÑOS	Cédula
FARID GUAMPE TOMBE	1144057708	Sexo Masculino	
INGRESO Pac: 17/12/2022 23:37:07 EGRESO Pac: 11 00:00:00			
Atm. Ingreso TRIAGE Atm. Egreso TRIAGE			

Pabellon Evolución: 3 OBSERVACION URGENCIAS	
---	--

Se observan hemorroides moderados bilaterales.
Lesiones de estructura: no
Afectaciones leopomandibulares: sin alteraciones demostrables.

Opinion:

Ver descripción:

Dr. Julián David Sánchez Pérez.

Md radiólogo.

Rm 760167708

Dm

FECHA Y HORA DE APLICACION: 18/12/2022 13:01:29 REALIZADO POR: RADIOLOGIA CLINICA TOMOGRAFIA

1. TOMOGRAFIA COMPUTADA DE COLUMNA SEGMENTOS CERVICAL, TORACICO, LUMBAR O CERVICAL

Fecha de Orden: 18/12/2022

En equipo multiscan se realizan adquisiciones volumétricas a nivel de la columna cervical, con reconstrucciones multiplanares en ventral, dorsal y de biplanos laterales. Hallazgos:

Alimentado: nutrición de la hoides adecuada cervical. No signos de lesión.

Articulación atlantoaxial - sin alteraciones demostrables.

Corpus vertebrales: sin alteraciones demostrables.

Elementos posteriores: sin alteraciones demostrables.

Corpus vertebrales: sin alteraciones demostrables.

Canal espinal: sin alteraciones demostrables.

Medula espinal: sin alteraciones demostrables.

Región lumbosacra: sin alteraciones demostrables.

Impección:

Ver descripción:

Julián David Sánchez Pérez.

Md radiólogo.

Rm 760167708

Dm

FECHA Y HORA DE APLICACION: 18/12/2022 13:02:23 REALIZADO POR: RADIOLOGIA CLINICA TOMOGRAFIA

INTERCONSULTA POR: CIRUGIA GENERAL

U.S.O HOSPITAL

Usuario: 1144100103

Fecha de Orden: 18/12/2022

1. DATOS GENERALES E IDENTIFICACION

HISTORIA CLINICA No. 1144057708	G. Egreso 7	Edad 30 AÑOS	Cédula
FARID GUAMPE TOMBE	1144057708	Sexo Masculino	
INGRESO Pac: 17/12/2022 23:37:07 EGRESO Pac: 11 00:00:00			
Atm. Ingreso TRIAGE Atm. Egreso TRIAGE			

Pabellon Evolución: 3 OBSERVACION URGENCIAS	
---	--

FECHA Y HORA DE APLICACION: 18/12/2022 17:54:06 REALIZADO POR: RADIOLOGIA CLINICA

1. TOMOGRAFIA COMPUTADA DE CRANEO SIMPLE

Fecha de Orden: 18/12/2022

En escanografía de 16 canales se realizan adquisiciones volumétricas a nivel del encefalo. Con administración de medio contrasto, realizando reconstrucciones multiplanares. Hallazgos:

Paranasal central: sin alteraciones demostrables.

Hemorraja: no visible por el presente estudio.

Struma yrioides: sin alteraciones demostrables.

Fosa posterior: sin alteraciones demostrables.

Orbitas: sin alteraciones demostrables.

Senos paranasales: sin alteraciones demostrables.

Maxilares: sin alteraciones demostrables.

Opinion:

Ver descripción:

Julián David Sánchez Pérez.

Md radiólogo.

Rm 760167708

Dm

FECHA Y HORA DE APLICACION: 18/12/2022 12:01:57 REALIZADO POR: RADIOLOGIA CLINICA TOMOGRAFIA

1. TOMOGRAFIA COMPUTADA DE SENOS PARANASALES O CARA

Fecha de Orden: 18/12/2022

Con escanografía se realizan adquisiciones volumétricas a nivel de la cara, con reconstrucciones multiplanares en ventral, dorsal, de biplanos laterales y 3d. Hallazgos:

Paranasal central: sin alteraciones demostrables.

Orbitas: sin alteraciones demostrables.

Senos paranasales: sin alteraciones demostrables.

Densidad ósea: normal para la edad.

Fracturas: no observadas fractura de los huesos propios de la nariz, tabique nasal, paredes anteriores, posteriores, laterales y medias de ambos senos paranasales. Modificada del concha maxilar izquierda y maxilar inferior a nivel del meato que generan senos edema de biplanos

U.S.O HOSPITAL

Usuario: 1144100103

SOCIEDAD N.S.D.R S.A.S.

805023423 - 1

EPICRISIS

Report
Pag: 17 de 21
Fecha: 24/12/22

1. DATOS GENERALES E IDENTIFICACION

HISTORIA CLINICA No. 1144057708	G. Etareo 7	Edad 30 AÑOS
Cedula 1144057708	FARID GUAMPE TOMBE	Sexo Masculino
INGRESO Fee: 17/12/2022 23:37:07	EGRESO Fee: / / 00:00:00	
Atn. Ingreso TRIAGE	Atn. Egreso TRIAGE	

Pabellón Evolución: 3 OBSERVACION URGENCIAS

OBSERVACIONES:

RESULTADOS: FECHA Y HORA DE APLICACION / : : REALIZADO POR: JESUS LOPEZ PALECHOR

INTERCONSULTA POR: CIRUGIA MAXILOFACIAL Fecha de Orden: 18/12/2022

OBSERVACIONES:

RESULTADOS: FECHA Y HORA DE APLICACION / : : REALIZADO POR: JESUS LOPEZ PALECHOR

INTERCONSULTA POR: NEUROCIRUGIA Fecha de Orden: 18/12/2022

OBSERVACIONES:

RESULTADOS: FECHA Y HORA DE APLICACION / : : REALIZADO POR: JESUS LOPEZ PALECHOR

INTERCONSULTA POR: ORTOPEdia Y TRAUMATOLOGIA Fecha de Orden: 18/12/2022

OBSERVACIONES:

RESULTADOS: FECHA Y HORA DE APLICACION / : : REALIZADO POR: JESUS LOPEZ PALECHOR

1 TOMOGRAFIA COMPUTADA DE MIEMBROS SUPERIORES Y ARTICULACIONES TAC DE MUÑECA

Fecha de Orden: 18/12/2022

Tac de Muñeca

En tomógrafo multifidelador se realiza estudio de muñeca , el estudio se analiza en la estación de trabajo.

Fractura comminuta de la superficie articular radial distal.

Fractura comminuta de epífisis estables del cubito.

Se alinea el Eje radial-ulo carpiano por angulación en foco de fractura radial.

No se definen focos de fractura en lo observado de la mano.

No luxaciones.

Control por ortopedia.

Gustavo edelfo enviado a.

Md radiólogo

Rm 111384352

Bsa

FECHA Y HORA DE APLICACION:20/12/2022 05:04:41 REALIZADO POR: RADIOLOGIA CLINICA TOMOGRAFIA

1 HEMOGRAMA II (HEMOGLOBINA HEMATOCRITO RECUENTO DE ERITROCITOS INDICES ER AM

Fecha de Orden: 22/12/2022

HEMOGRAMA:

PARAMETROS LEUCOCITARIOS:

Leucocitos :12.53 x10³/L 4.50 - 11.00

%Neutrófilos :66.5 % 40.3 - 74.8

%Linfocitos :18.4 % 12.2 - 47.1

%Granulocitos Inmaduros :4.1 % 0.0 0.6

%Monocitos :9.0 % 4.4 - 12.3

%Eosinófilos :2.4 % 0.0 - 4.4

73.0 *HOSVITAL*

Usuario: 1144108103

SOCIEDAD N.S.D.R S.A.S.

805023423 - 1

EPICRISIS

Report
Pag: 18 de 21
Fecha: 24/12/22

1. DATOS GENERALES E IDENTIFICACION

HISTORIA CLINICA No. 1144057708	G. Etareo 7	Edad 30 AÑOS
Cedula 1144057708	FARID GUAMPE TOMBE	Sexo Masculino
INGRESO Fee: 17/12/2022 23:37:07	EGRESO Fee: / / 00:00:00	
Atn. Ingreso TRIAGE	Atn. Egreso TRIAGE	

Pabellón Evolución: 3 OBSERVACION URGENCIAS

%Bastófilos :0.8 % 0.0 - 0.7

Recuento Diferencial absoluto:..

#Neutrófilos :8.34 x10³/L 1.62 - 7.42

#Linfocitos :2.31 x10³/L 0.85 - 3.00

#Granulocitos Inmaduros :0.51

#Monocitos :1.00 x10³/L 0.10 - 0.77

#Eosinófilos :0.30 x10³/L 0.03 - 0.52

#Basófilos :0.07 x10³/L 0.01 - 0.05

PARAMETROS ERITROCITARIOS:

Eritrocitos :4.07 x10⁶/L 4.18 - 5.48

Hemoglobina :13.2 g/dL 11.9 - 15.4

Hematocrito :38.7 % 36.2 - 46.3

Volumen Corpuscular Medio (MCV) :82.9 fL 80.0 - 103.3

Hemoglobina Corpuscular Media (MCH) :28.3 pg 26.5 - 31.4

Concentración Media de Hemoglobina Corpuscular (MCHC) :34.1 g/dL 31.9 - 34.8

Ancho de Distribución Eritrocitaria (RDW) :13.6 % 12.3 - 14.3

PARAMETROS PLAQUETARIOS:

Recuento de Plaquetas (PLT) :339 x10³/L 150 - 400

Volumen Plaquetario Medio (MPV) :9.0 fL 9.7 - 11.9

FECHA Y HORA DE APLICACION:23/12/2022 05:20:00REALIZADO POR: 805013591

1 TOMOGRAFIA COMPUTADA DE SENOS PARANASALES O CARA

Fecha de Orden: 23/12/2022

TAC DE CARA CON RECONSTRUCCIONES 3D.

En equipo multifidelador de 16 canales se realizaron cortes axiales con reconstrucciones multiplanares a nivel de la cara con reconstrucciones 3D, observando:

Fractura comminuta de ambos huesos propios nasales con compromiso hacia su base compromiendo las celulas etmoidales anteriores bilaterales de predominio derecho, existiendo además fractura de la cara anterior del piso del seno frontal izquierdo y pared lateral de las celulas etmoidales anteriores izquierdas.

Fractura del piso de ambas orbitas y pared lateral de la órbita izquierda.

Fractura del arco cigomático izquierdo próximo a su unión con el temporal.

No hay signos de pinzamiento de la musculatura extra ocular.

Fractura comminuta del septum nasal con sobalagamiento de fragmentos generando importante disminución en volumen de la fosa nasal izquierda.

Fractura comminuta de las paredes anteriores, posteriores, laterales de ambos senos maxilares.

Fractura de las láminas pterigoides.

Tomitos de fijación por trauma antiguo y/o reciente hacia el piso del seno maxilar izquierdo.

Fractura del maxilar superior hacia la raíz del incisivo derecho y hacia la raíz del molar izquierdo.

Fractura comminuta hacia la línea media en maxilar inferior con alambres de fijación estables.

73.0 *HOSVITAL*

Usuario: 1144108103



HISTORIA CLINICA No. 1144057708		FARID GUAMPE TOMBE		Cedula	
G. Egreso 7		Edad 30 AÑOS		Sexo Masculino	
Alm. Ingreso TRIAGE		EGRESO Fec: 11 00:00:00		Alm. Egreso TRIAGE	
INGRESO Fec: 17/12/2022 23:37:07					

Pabellón Evolución: 3 OBSERVACION URGENCIAS

Control Otorrino o otitis media facial.
En reconstrucciones volumétricas se define una depresión del maxilar con respecto al rebordo de las órbitas lo cual indica una fractura deprimida maxilo-facial.

DR. Gustavo Adolfo Oviedo
MD. Radiólogo
RM: 1113634362

MOH
FECHA Y HORA DE APLICACION: 24/12/2022 11:20:22 REALIZADO POR: RADIOLOGIA CLINICA TOMOGRAFIA

1. RADIOGRAFIA DE ANTERIAZO
Fecha de Orden: 24/12/2022

FECHA Y HORA DE APLICACION: 24/12/2022 16:00:41 REALIZADO POR: CITAS RX

1. RADIOGRAFIA DE MANDIBULA
Fecha de Orden: 24/12/2022

FECHA Y HORA DE APLICACION: 24/12/2022 16:59:49 REALIZADO POR: CITAS RX

INTERCONSULTA POR: CIRUGIA MAXILOFACIAL

OBSERVACIONES: EN 15 DIAS
RESULTADOS: FECHA Y HORA DE APLICACION: 1 : : REALIZADO POR: JESUS LOPEZ PALECHOR

INTERCONSULTA POR: ORTOFEDIA Y TRAUMATOLOGIA
OBSERVACIONES: EN 1 MES
RESULTADOS: FECHA Y HORA DE APLICACION: 1 : : REALIZADO POR: JESUS LOPEZ PALECHOR

Descripción
Cantidad
CAEPRAZOL. POLVO LIOFILIZADO PARA RECONS. A SOL. INY. 40 MG
6.00 AMPOLLAS
CEFAZOLINA POLVO PARA RECONS.TITUA A SOL. INY. 1 G
6.00 AMPOLLAS
TRIAMADOL. CLORHIDRATO SOLUCION INYECTABLE. 50 MG/1 ML
9.00 AMPOLLAS
DIPLOXINA SODICA SOLUCION INYECTABLE 1 G/2 ML
6.00 AMPOLLAS
DICTOFENACO SODICO IN SOLUCION INYECTABLE 75 MG/3 ML
6.00 AMPOLLAS
ACETAMINOFEN TABLETA O CAPSULA 500 MG
14.00 CAPSULA
CEFALOXIMA POLVO PARA RECONS.TITUA A SOL. INY. 1 G
2.00 VIAL
1.00 CAPSULA
1.00 TABLETA
NAPROXENO TABLETA O CAPSULA 250 MG

Usario: 1144108163



1. DATOS GENERALES E IDENTIFICACION	
HISTORIA CLINICA No. 1144057708	
Cedula 1144057708	
FARID GUAMPE TOMBE	
Solo Masculino	
G. Egreso 7	
Edad 30 AÑOS	
Alm. Egreso TRIAGE	
INGRESO Fec: 17/12/2022 23:37:07	
EGRESO Fec: 11 00:00:00	

Pabellón Evolución: 3 OBSERVACION URGENCIAS

Fractura del ramo mandibular izquierda con placas y tornillos de fijación estables.
Múltiples escotaduras a nivel de los senos paranasales con formación de niveles hidroestáticos.
Cabezas mastoideas con adecuada neumización.
Control Otorrino o otitis media facial.
En reconstrucciones volumétricas se define una depresión del maxilar con respecto al rebordo de las órbitas lo cual indica una fractura deprimida maxilo-facial.

DR. Gustavo Adolfo Oviedo
MD. Radiólogo
RM: 1113634362

MOH
FECHA Y HORA DE APLICACION: 24/12/2022 11:20:11 REALIZADO POR: RADIOLOGIA CLINICA TOMOGRAFIA

1. TOMOGRAFIA COMPUTADADA EN RECONSTRUCCION TROUSERSIONIA
Fecha de Orden: 24/12/2022

FECHA Y HORA DE APLICACION: 24/12/2022 11:20:11 REALIZADO POR: RADIOLOGIA CLINICA TOMOGRAFIA

TAC DE CARA CON RECONSTRUCCION 3D
Fecha de Orden: 24/12/2022

En equipo multiselector de 16 canales se realizaron cortes axiales con reconstrucciones multiplanares a nivel de la cara con reconstrucciones 3D, observando:

Fractura conminuta de ambos huesos propios nasales con compromiso hacia su base comprometiendo las órbitas anteriores laterales de predomnio derecho, existiendo mínima fricción de la cara inferior del piso del seno frontal izquierdo y pared lateral de las cavidades etmoidales anteriores izquierdas.

Fractura del piso de ambas órbitas y pared lateral de la órbita izquierda.
No hay signos de frías de la musculatura extra ocular.
Fractura del arco cigomático izquierdo próximo a su unión con el temporal.

Fractura conminuta del fragmento nasal con desplazamiento de fragmentos generando importante disminución en volumen de la fosa nasal izquierda.

Fractura conminuta de los puentes nasofrontales, postorbitales, laterales de ambos senos maxilares.
Fractura de las láminas piramidales.
Tornillos de fijación por 8 años ambos y/o pedículo hacia el piso del seno maxilar izquierdo.

Fractura del maxilar superior hacia la raíz del hueso derecho y hacia la raíz del maxilar izquierdo.
Fractura conminuta hacia la fosa media en mayor medida con astillas de fijación estables.

Fractura del ramo mandibular izquierdo con placas y tornillos de fijación estables.
Múltiples escotaduras a nivel de los senos paranasales con formación de niveles hidroestáticos.
Cabezas mastoideas con adecuada neumización.

Usario: 1144108163

SOCIEDAD N.S.D.R. S.A.S.

805023423 -1

EPICRISIS

REPORTE

Pag: 5 de 21

Fecha: 24/12/22

1. DATOS GENERALES E IDENTIFICACION

HISTORIA CLINICA No. 1144057708	G. Etareo 7	Edad 30 AÑOS
Cedula 1144057708	FARID GUAMPE TOMBE	Sexo Masculino
INGRESO Fee: 17/12/2022 23:37:07	EGRESO Fee: / / 00:00:00	
Atn. Ingreso TRIAGE	Atn. Egreso TRIAGE	

Pabellón Evolución: 3 OBSERVACION URGENCIAS

SUPERIOR IZQUIERDO. PRESENTA FRACTURA DE DIAFISIS DE ULNA Y RADIO, Y FRACTURA DE RADIO DISTAL. REALIZA REDUCCION DE FRACTURA DIAFISARIA DE RADIO Y ULNA Y FALTA REALIZAR REDUCCION ABIERTA. MAS OSRTEOSINTESIS DE RADIO DISTAL. SE SOLICITA TAC DE MUÑECA Y SE PASA TURNO QUIRURGICO

Realizada por: 89076 FERNEY NAVARRO ARIAS Especialidad: NEUROCIROGIA 19/12/2022 11:10:17

TRAUMA CERVICAL CONCIENTE ORIENTADO SIN DEFICIT MOTOR TAC COL CERVICAL SIN LUXOFRATURAS APLAN ALTA POR NEUROOX

Realizada por: 80389 JHONATAN CASTAÑO ROJAS Especialidad: CIRUGIA MAXILOFACIAL 19/12/2022 14:17:58

PACIENTE QUE INGRESA POR POLITRAUMA EN ACCIDENTE DE TRANSITO EL PASADO VIERNES 16/12/2022 EN CLINICA COLOMBIA MANEJADO EN ESA INSTITUCION HASTA ACABAR TOPE DE SOAT, ES REMITIDO A NUESTRA INSTITUCION PARA VALORACION Y MANEJO, REFIERE DOLOR EN REGION FACIAL, AL EXAMEN FISICO SIN ALTERACIONES EN TERCIO SUPERIOR, QUEMOSIS PALPEBRAL IZQUIERDA, EQUIMOSIS PERIORBITARIA. BILATERAL, CON EDEMA EN REGION NASAL, NO ALTERACION EN AGUDEZA VISUAL NI MOVIMIENTOS EXTRAOCULARES, REFLEJO ISOCORICO NORMOREACTIVO, APLANAMIENTO EN REGION MALAR IZQUIERDA, MOVILIDAD TOTAL DE MAXILAR CON DOLOR, LESION EN PALADAR TRAUMATICA, DIASTASIS EN PARASINFISIS MANDIBULAR, Y SILENCIO CONDILAR IZQUIERDO, MALOCCLUSION EVIDENTE, EN TC DE CARA SE EVIDENCIAN FRACTURAS MULTIPLES: HPN, MALAR IZQUIERDO, MAXILAR LEFORT II BILATERAL, CON LEFORT I BILATERAL, PARASINFISIS Y CONDILO IZQUIERDO, DENTOALVEOLAR MAXILAR Y MANDIBULAR, REQUIERE MANEJO OX

Realizada por: 80308 MARIA ALEJANDRA ROJAS PABON Especialidad: MEDICINA GENERAL 19/12/2022 18:57:45

"INGRESO A HOSPITALIZACION"

CAMA 310A
FARID GUAMPE TOMBE
CC 1144057708
30 AÑOS

DIAGNÓSTICOS

1. ACCIDENTE DE TRANSITO

2. TX CERRADO DE TORAX Y ABDOMEN- NEUMOTORAX IZQUIERDO MENOR A 5%

3. TX CERVICAL FRACTURA DE C7 NO DESPLAZADA NO QX

5. TX FACIAL LEFORT I

5.1 FX DE PAREDES ANTERIOR, POSTERIOR Y MEDIAL DE SEÑOS MAXILARES, TRAZOS DE FRACTURA EN CELDILLAS ETMOIDALES

5.2 FX DE ARCO CIGOMÁTICO IZQUIERDO

5.3 FX DE LÁMINAS PTERIGOIDEAS MEDIAL Y LATERAL BILATERAL

5.4 FX DE PARED LATERAL, MEDIAL Y PISO DE ORBITA IZQUIERDA

5.5 FX CONTINUTA DE SU REGIÓN POSTERIOR MEDIA Y ANTERIOR DE SEPTO NASAL

5.6 FX DEL CUERPO DE LA MANDIBULA EN REGION PARASAGITAL IZQUIERDA Y FRACTURA DEL RAMO ASCENDENTE EN EL LADO IZQUIERDO CON COMPROMISO DE LA BASE DEL CONDILO

6. POP REDUCCION ABIERTA Y FIJACION INTERNA DE RADIO Y CUBITO

7.1.0 "HOSVITAL"

Usuario: 1144108103

SOCIEDAD N.S.D.R. S.A.S.

805023423 -1

EPICRISIS

REPORTE

Pag: 6 de 21

Fecha: 24/12/22

1. DATOS GENERALES E IDENTIFICACION

HISTORIA CLINICA No. 1144057708	G. Etareo 7	Edad 30 AÑOS
Cedula 1144057708	FARID GUAMPE TOMBE	Sexo Masculino
INGRESO Fee: 17/12/2022 23:37:07	EGRESO Fee: / / 00:00:00	
Atn. Ingreso TRIAGE	Atn. Egreso TRIAGE	

Pabellón Evolución: 3 OBSERVACION URGENCIAS

DIAFISARIA 16.12.22
7. FX DE RADIO DISTAL CONTINUTA
8. TX PIERNA DERECHA
8.1 FX EXPUESTA GRADO I DIAFISARIA DE TIBIA DERECHA
8.1.1 POP LV+OS+RA FI DE FX EXPUESTA DIAFISARIA DE TIBIA DERECHA 16.12.22

ANTIBIOTICO:

CEFAZOLINA FI: 16.12.22

GENTAMICINA FI 16.12.22

PACIENTE DE 30 AÑOS REMITIDO DE CLINICA COLOMBIA POR TOPE DE SOAT ACCIDENTE DE TRANSITO EL CON POLITRAUMATISMO MANEJO EN DICHA INSTITUCION PARA FX EXPUESTA DIAFISARIA DERECHA Y FX RADIO Y CUBITO EL 16/12, SIN EMBARGO, CON MULTIPLES FRACTURAS EN CARA QUE DEBE SER VALORADO POR CIRUGIA MAXILOFACIAL Y FRACTURA DE RADIO DISTAL CONTINUTA PARA MANEJO POR ORTOPEDIA.

ANTECEDENTES

PATOLÓGICOS

FARMACOLÓGICOS

QUIRÚRGICOS

ALÉRGICOS

TÓXICOS

REVISION POR SISTEMAS

MEGA

S: PACIENTE REFIERE DOLOR MODERADO

O: SV TA 158/89 FC 87 FR 18 SAT 92AA

CRA CON EDEMA Y EQUIMOSIS EN HEMICARA IZO

ALERTA ORIENTADO SIN SIGNOS DE DIFICULTAD RESPIRATORIA

TORAX SIMETRICO NORMOEXPANDIBLE RC+SCP CAMPOS PULMONARES BIEN VENTILADOS

ABDOMEN BLANDO DEPRESIBLE NO DOLOROSO A LA PALPACION NO SE PALPAN MASAS NI VISCEROMEGALIAS

EXTREMIDADES IISI CON VENOAJE DE ALGO DÓN M+ CON VENOAJE

SNG GLASGOW 16/16

PARACLÍNICOS

18/12/22

TP 15.6 INR 1.14 TTP 26.7

LEUCOS 9.69 NEUTR 74.2 LINF 17.5 HB 11.2 HCTO 33.4 PLT 211

ANÁLISIS

PACIENTE DE 30 AÑOS SIN ANTECEDENTES REMITIDO POR TOPE DE SOAT POR ACCIDENTE DE TRANSITO EL 15/12 MANEJADO EN CLINICA COLOMBIA CON RA+FI FX DIAFISIS CUBITO Y RADIO 16/12 Y RA FX TIBIA DERECHA 16/12, ADEMÁS, CON FX DE RADIO DISTAL CONTINUTA VALORADO POR ORTOPEDIA QUIEN CARGA

7.1.0 "HOSVITAL"

Usuario: 1144108103



1. DATOS GENERALES E IDENTIFICACION

HISTORIA CLINICA NO. 1144057708		G. Egreso 7		Edad 30 AÑOS		Sexo Masculino	
FARMO GUAMPE TOMBE		Egreso Pac: 11/12/2022 23:37:07		Egreso Pac: 11/12/2022 23:37:07		Alm. Ingreso TRIAGE	
Alm. Ingreso TRIAGE		Egreso Pac: 11/12/2022 23:37:07		Egreso Pac: 11/12/2022 23:37:07		Alm. Ingreso TRIAGE	

Procedimiento para reducción abierta, neurolotomía de 45% cirugía general indicó no requiere manejo quirúrgico por programación de procedimientos ya cargados, en el momento paciente con múltiples fracturas en cara ya valorado por cirugía maxilofacial quien considera requiere manejo, fx cervical c7 valorado por neurocirugía quien indicó no manejo ox. cursa también con EOEIA se indica hospitalizar a cargo de ortopedia y cirugía maxilofacial, manejo analgésico

PLAN

Hospitalizar a cargo de ortopedia y cirugía maxilofacial

Dieta corriente

POTE RA RX RADIO DISTAL

POTE REDUCCION MULTIPLES FRACTURAS EN CARA

CONTROL DE SIGNOS VITALES Y AVISAR CAMBIOS

GRACIAS

Realizada por: 5028 ERNESTO MANRI GIBALDO

Especialidad: ORTOPEDIA Y TRAUMATOLOGIA

20/12/2022 12:02:09

73.0 HOSPITAL

1. ACCIDENTE DE TRÁNSITO
2. TX CERVICAL FRACTURA DE C7 NO DESPLAZADA NO OX
3. TX FACIAL REPORT 1
4. Fx de Paredes Anterior, Posterior y Medial de Senos Maxilares, Trazos de Fractura en Celdillas Etmoidales
5. Fx de Arco Cigomático Izquierdo
6. Fx de Paredes Internas y Laterales Bilaterales
7. Fx de Arco Radio Coronoidea
8. Fx de Comminuta de su Región Posterior Media y Anterior de Serrto Masal
9. Fx del Cuerpo de la Mandibula en Región Parasagital Izquierda y Fractura del Ramo Ascendente en el lado izquierdo con compromiso de la base del condilo
10. Por Reducción Abierta y Fijación Interna de Radio y Cubito
11. Diferencia 16,12 Zz
12. Fx de Radio Distal Comminuta
13. Fx Pienma Derecha
14. Fx Expuesta Gravedad de Fx Expuesta de Tibia Derecha 18,12 Zz
15. Paciente refiere dolor moderado, marcado EOEIA

Deferido: 1144106103

73.0 HOSPITAL

PLAN
Hospitalizar a cargo de ortopedia y cirugía maxilofacial
Dieta corriente
Manejo analgésico
Vendaje bulgoso
POTE RA RX RADIO DISTAL
POTE REDUCCION MULTIPLES FRACTURAS EN CARA
CONTROL DE SIGNOS VITALES Y AVISAR CAMBIOS
GRACIAS
Realizada por: 50213 GUILLERMO JOSE VALENZUELA VALENC Especialidad: ORTOPEDIA Y TRAUMATOLOGIA
CAMA 310A
FARMO GUAMPE TOMBE
CC 1144057708
30 AÑOS
Deferido: 1144106103

1. DATOS GENERALES E IDENTIFICACION

HISTORIA CLINICA NO. 1144057708		G. Egreso 7		Edad 30 AÑOS		Sexo Masculino	
FARMO GUAMPE TOMBE		Egreso Pac: 11/12/2022 23:37:07		Egreso Pac: 11/12/2022 23:37:07		Alm. Ingreso TRIAGE	
Alm. Ingreso TRIAGE		Egreso Pac: 11/12/2022 23:37:07		Egreso Pac: 11/12/2022 23:37:07		Alm. Ingreso TRIAGE	

0. Encuentro paciente alerta, orientado, cpa con EOEIA y equimosis en hemifacia izo con sv estables
Alerta orientado sin signos de dificultad respiratoria
Tórax simétrico normal, rcp normal, campos pulmonares bien ventilados
Abdomen blando, no palpable ni doloroso a la palpación no se palpan masas ni visceromegalias
Extremidades inferiores con vendaje de algodon marron con vendaje
SNC Glasgow 15/15
Pupilas normales
TP 15,6 mmHg, 114 TTP 26,7
LEUCOS 9.65 NEUTR 74,2 LINF 17,6 HB 11,2 HCTO 33,4 PLT 211

ANÁLISIS

Paciente de 30 años sin antecedentes relevantes por torpe de SOAT por accidente de tránsito el 15/12

15/12

15/12

15/12

15/12

15/12

15/12

15/12

15/12

15/12

15/12

15/12

15/12

15/12

15/12

15/12

15/12

15/12

15/12

15/12

15/12

15/12

15/12

15/12

15/12

15/12

15/12

15/12

15/12

15/12

15/12

15/12

15/12

15/12

15/12

15/12

15/12

15/12

15/12

15/12

15/12

15/12

15/12

15/12

15/12

15/12

15/12

15/12

15/12

15/12

15/12

15/12

15/12