

CONSULTA

CONSULTA DE CONTROL O DE SEGUIMIENTO POR OTRAS ESPECIALIDADES MÉDICAS

Datos demográficos

Paciente: MARIA INES JARAMILLO	Identificación: CC 43282295	Teléfono: 3148556978
Oficio: En los casos que no aplique	Sexo: F	Fecha nacimiento: 22/10/1949
Etnia: Ninguno de los anteriores	Escolaridad: Profesional	Estado civil: Casado(a)
Entidad: Aseg Seguros Del Estado S.A.	Aseguramiento: Otro	
Dirección: 1		

Fecha de Consulta: 13/12/2022	Hora de Consulta: 03:05:12 PM	Edad: 73 Año(s)
Responsable: MARIA INES JARAMILLO	Identificación: 43282295	Teléfono: 3148556978
		Parentesco: Paciente

Acompañante: Sin acompañante

Motivo de Consulta:
vengo por lo del accidente

Enfermedad Actual:
72 años

sin antecedentes de importancia

el 22 de febrero del 2022 presenta accidente de tránsito como ocupante de vehículo, presenta trauma encefalocraneano con traumatismo temporal derecho, amnesia de los eventos, y traumatismo de cabellón auricular en territorio de trigémino derecho y auriculotemporal, refiere posterior al accidente dolor severo en territorio de V2 derecho con incapacidad para masticar alimentos por ese lado de la cara, con dolor maxilar, y síntomas vertiginosos persistentes, múltiples manejos médicos sin ninguna mejoría de los síntomas.

Examen Físico:

alerta
algica
dolor temporal derecho
alodinia e hiperalgesia de temporal derecho y pabellón auricular
cicatriz en pabellón auricular
con alodinia e hiperalgesia en territorio de V2 derecho
con nistagmus horizontal

Diagnóstico principal	Tipo de diagnóstico
H814 - Vertigo De Origen Central	Confirmado repetido
Causa externa	Finalidad
Enfermedad general	No aplica

Diagnóstico(s) relacionado(s)	Tipo de diagnóstico
G443 - Cefalea Postraumatica Cronica	Confirmado repetido
S043 - Traumatismo Del Nervio Trigemino [V Par]	Confirmado repetido

Explicación del Diagnóstico:

tac simple de craneo con edema temporal derecho, línea media centrada, cisternas de la base abiertas

se considera es una paciente con trauma encefalocraneano en accidente de tránsito, como consecuencia al traumatismo de craneo presenta cefalea crónica severa, con neuralgia del trigémino postraumatica, se ha agotado líneas de manejo se explica que el dolor es crónico y solo es posible manejarlo con medicamentos se da pronóstico de el dolor como desfavorable, se explica el caso, se continua manejo neuromoduladores con carbamazepina y gabapentin, se explica el caso.

tiene síntomas vertiginosos, se trata de vértigo de origen central postraumático, se explica que el manejo del vertido central es de manejo con terapia vestibular pero que el pronóstico es desfavorable

se deja manejo neuromodulador, control en 6 meses.

CONSULTA

CONSULTA DE CONTROL O DE SEGUIMIENTO POR OTRAS ESPECIALIDADES MÉDICAS

Profesional que realizó la consulta:



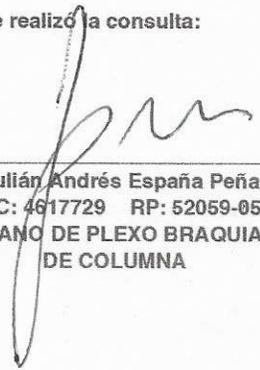

Julián Andrés España Peña

CC: 4617729 RP: 52059-05

NEUROCIRUJANO DE PLEXO BRAQUIAL - CIRUGIA
DE COLUMNA