

RESUMEN EPICRISIS

PACIENTE: MICHEL TIGREROS		IDENTIFICACION: CC 16847977	HC: 16847977 - CC
FECHA DE NACIMIENTO:	EDAD: 40 Años	SEXO: M	TIPO AFILIADO: Otro
30/9/1983			
RESIDENCIA: CALLE 7A 2 04	VALLE DEL CAUCA-JAMUNDI		TELEFONO: 3154728404
ESTADO CIVIL: SOLTERO(A)	OCUPACIÓN: SIN INFORMACION		
NOMBRE ACOMPAÑANTE:	PARENTESCO:	TELEFONO:	
FECHA INGRESO: 14/01/2024 08:50 PM	FECHA EGRESO:	CAMA: OBU11	
DEPARTAMENTO: CIRUGIA - CIRUGIA	SERVICIO: CIRUGIA		
CLIENTE: SEGUROS DEL ESTADO S.A.	PLAN: SEGUROS DEL ESTADO S.A. 2024		

FECHA	MOTIVOS DE CONSULTA Y ENFERMEDAD ACTUAL
2024-01-14	<p>21:00 Juavicar - JUAN FELIPE VILLEGAS CARRASQUILLA</p> <p>MOTIVO DE CONSULTA : "ME REMITIERON"</p> <p>ENFERMEDAD ACTUAL : PACIENTE MASCULINO DE 40 AÑOS, CON ANTECEDENTE DE ASMA Y TRASTORNO DE ANSIEDAD, QUIEN PRESENTA TRAUMA EN MIEMBRO SUPERIOR IZQUIERDO E INFERIOR IPSILATERAL SECUNDARIO A ACCIDENTE DE TRANSITO, VALORADO INICIALMENTE EN PERIFERIA EN CLINICA EN YUMBO DONDE TOMAN RADIOGRAFIAS SIN EVIDENCIA RADIOGRAFICA DE LESIONES OSTEOARTICULARES Y APLICAN TOXOIDE TETANICO, REMITEN A NUESTRA INSTITUCION EN CONTEXTO DE HERIDA COMPLEJA EN PIERNA IZQUIERDA EN TERCIO MEDIO ASPECTO ANTEROLATERAL PARA VALORACION POR ESPECIALIDAD.</p>

DIAGNOSTICOS DE INGRESO ASIGNADOS					
CODIGO	DIAGNOSTICO DE INGRESO	ESTADO	OBSERVACION	USUARIO	FECHA
S817	HERIDAS MULTIPLES DE LA PIERNA			JUAN FELIPE VILLEGAS CARRASQUILLA	2024-01-14

MOTIVO DE SALIDA Y RECOMENDACIONES		
2024-01-14 22:30	PROFESIONAL: juavicar - JUAN FELIPE VILLEGAS CARRASQUILLA	ESPECIALIDAD: MEDICINA GENERAL
NOTA DE INGRESO A URGENCIAS: RETROSPECTIVA 21:00 HORAS		
MICHEL TIGREROS CC 16847977		
MOTIVO DE CONSULTA "ME REMITIERON"		
ENFERMEDAD ACTUAL PACIENTE MASCULINO DE 40 AÑOS, CON ANTECEDENTE DE ASMA Y TRASTORNO DE ANSIEDAD, QUIEN PRESENTA TRAUMA EN MIEMBRO SUPERIOR IZQUIERDO E INFERIOR IPSILATERAL SECUNDARIO A ACCIDENTE DE TRANSITO, VALORADO INICIALMENTE EN PERIFERIA EN CLINICA EN YUMBO DONDE TOMAN RADIOGRAFIAS SIN EVIDENCIA RADIOGRAFICA DE LESIONES OSTEOARTICULARES Y APLICAN TOXOIDE TETANICO, REMITEN A NUESTRA INSTITUCION EN CONTEXTO DE HERIDA COMPLEJA EN PIERNA IZQUIERDA EN TERCIO MEDIO ASPECTO ANTEROLATERAL PARA VALORACION POR ESPECIALIDAD.		
ANTECEDENTES -PATOLÓGICOS: ASMA, TRASTORNO DE ANSIEDAD -FARMACOLÓGICOS: SALBUTAMOL -QUIRÚRGICOS: OSTEOSINTESIS OLECRANON IZQUIERDO -TOXICOLÓGICOS: MARIHUANA -TRAUMATOLÓGICOS: FRACTURA OLECRANON IZQUIERDO -TRANSFUSIONALES: NIEGA -ALÉRGICOS: DIPIRONA + METOCLOPRAMIDA (DESENCADENANTES DE CRISIS DE ANSIEDAD) -FAMILIARES: ASMA MADRE		
REVISION DE SINTOMAS POR SISTEMAS: NIEGA		
EXAMEN FÍSICO PACIENTE EN BUENAS CONDICIONES GENERALES, ALERTA, CONSCIENTE, ORIENTADO, SIN SIGNOS DE INESTABILIDAD HEMODINÁMICA, DIFICULTAD RESPIRATORIA O SIRS, CON LOS SIGUIENTES SIGNOS VITALES: PA: 124/86 FC: 88 FR: 18 SaO2: 99% T°: 36.7°C PESO APROXIMADO 80KG GLASGOW 15/15 C/C PUPILAS ISOCÓRICAS, NORMORREACTIVAS, ESCLERAS ANICTERCITAS, CONJUNTIVAS HÚMEDAS Y ROSADAS, CUELLO MÓVIL, NO DOLOROSO, SIN MASAS O ADENOPATÍAS PALPABLES TORAX: SIMÉTRICO, NORMOEXPANSIBLE, SIN RETRACCIONES O USO DE MÚSCULOS ACCESORIOS CARDIO PULMONAR: MURMULLO VESICULAR AUDIBLE, SIN SOBREGREGADOS, RUIDOS CARDIACOS AUDIBLES, RITMICOS, SINCRÓNICOS CON EL PULSO, SIN SOPLOS U OTROS SOBREGREGADOS, LLENADO CAPILAR <3 SEGUNDOS, PULSOS PERIFÉRICOS PALPABLES Y SIMÉTRICOS. ABDOMEN: BLANDO, DEPRESIBLE, NO DOLOROSO A LA PALPACIÓN SUPERFICIAL O PROFUNDA, SIN SIGNOS DE IRRITACIÓN PERITONEAL, SIN MASAS O MEGALIAS PALPABLES EXTREMIDADES: SIMÉTRICAS, EUTRÓFICAS, SIN DEFORMIDADES O LESIONES APARENTES, MÓVILES ACTIVA Y PASIVAMENTE, SIN DOLOR O LIMITACIÓN EN ARCOS DE MOVILIDAD. TEGUMENTARIO: LACERACIONES EN ASPECTO ANTERORADIAL TERCIO PROXIMAL Y MEDIAL DE ANTEBRAZO IZQUIERDO CON HERIDAS COMPLEJAS ASOCIADAS, LACERACION SIN SANGRADO ACTIVO EN TERCIO PROXIMAL DE PIERNA IZQUIERDA CON HERIDA COMPLEJA CON DEFECTO DE CUBRIMIENTO EN TERCIO MEDIO, CON ESCASO SANGRADO. SNC: SIN ALTERACIONES EN EL SENSORIO, MOTORAS, SENSITIVAS, CEREBELOSAS O EN PARES CRANEALES.		
IDX 1. ACCIDENTE DE TRANSITO 1.1. HERIDAS COMPLEJAS EN ANTEBRAZO Y PIERNA IZQUIERDA		
ANÁLISIS PACIENTE MASCULINO DE 40 AÑOS, EN URGENCIAS CON DIAGNOSTICOS ANOTADOS, EN EL MOMENTO EN BUENAS CONDICIONES GENERALES, HEMODINÁMICAMENTE ESTABLE, SIN SIGNOS DE DIFICULTAD RESPIRATORIA O SIRS, CON HALLAZGOS DESCritos AL EXAMEN FÍSICO, YA APLICADO TOXOIDE TETANICO, SI BIEN CUENTA CON RADIOGRAFIAS DE PERIFERIA SE CONSIDERA PERTINENTE TOMA DE NUEVAS RADIOGRAFIAS INSTITUCIONALES PARA DESCARTAR LESIONES OSTEOARTICULARES EN		

DICLOFENACO 75MG IV CADA 12 HORAS
ACETAMINOFEN 1G VO CADA 8 HORAS
CEFAL
SS/ RADIOGRAFIAS DE PIERNA IZQUIERDA
SS/ CURACIONES
SS/ VALORACION POR CIRUGIA PLASTICA
REVALORAR
CSV-AC

2024-01-14 23:02 PROFESIONAL: juavicar - JUAN FELIPE VILLEGAS CARRASQUILLA ESPECIALIDAD: MEDICINA GENERAL

***NOTA ACLARATORIA

PACIENTE QUIEN INGRESA REMITIDO DE HOSPITAL PILOTO DE JAMUNDI

2024-01-15 01:45 PROFESIONAL: juavicar - JUAN FELIPE VILLEGAS CARRASQUILLA ESPECIALIDAD: MEDICINA GENERAL

NOTA DE INGRESO A URGENCIAS

MICHEL TIGREROS
CC 16847977

IDX

1. ACCIDENTE DE TRANSITO

1.1. HERIDAS COMPLEJAS EN ANTEBRAZO Y PIERNA IZQUIERDA

EXAMEN FÍSICO

PACIENTE EN BUENAS CONDICIONES GENERALES, ALERTA, CONSCIENTE, ORIENTADO, SIN SIGNOS DE INESTABILIDAD HEMODINÁMICA, DIFICULTAD RESPIRATORIA O SIRS, CON LOS SIGUIENTES SIGNOS VITALES:

PA: 124/86 FC: 88 FR: 18 SaO2: 99% T°: 36.7°C PESO APROXIMADO 80KG

GLASGOW 15/15

C/C PUPILAS ISOCÓRICAS, NORMORREACTIVAS, ESCLERAS ANICTERICAS, CONJUNTIVAS HÚMEDAS Y ROSADAS, CUELLO MÓVIL, NO DOLOROSO, SIN MASAS O ADENOPATÍAS PALPABLES

TÓRAX: SIMÉTRICO, NORMOEXPANSIBLE, SIN RETRACCIONES O USO DE MÚSCULOS ACCESORIOS

CARDIO PULMONAR: MURMULLO VESICULAR AUDIBLE, SIN SOBREGREGADOS, RUIDOS CARDÍACOS AUDIBLES, RÍTMICOS, SINCRÓNICOS CON EL PULSO, SIN SOPLOS U OTROS SOBREGREGADOS, LLENADO CAPILAR <3 SEGUNDOS, PULSOS PERIFÉRICOS PALPABLES Y SIMÉTRICOS.

ABDOMEN: BLANDO, DEPRESIBLE, NO DOLOROSO A LA PALPACIÓN SUPERFICIAL O PROFUNDA, SIN SIGNOS DE IRRITACIÓN PERITONEAL, SIN MASAS O MEGALIAS PALPABLES

EXTREMIDADES: HERIDAS CUBIERTAS SIN ESTIGMAS DE SANGRADO, EXTREMIDADES SIMÉTRICAS, MÓVILES ACTIVA Y PASIVAMENTE, SIN DOLOR O LIMITACIÓN EN ARCOS DE MOVILIDAD.

SNC: SIN ALTERACIONES EN EL SENSORIO, MOTORAS, SENSITIVAS, CEREBELOSAS O EN PARES CRANEALES.

RADIOGRAFÍA DE PIERNA IZQUIERDA

"Huesos de aspecto normal. Relaciones articulares conservadas. Irregularidad en los tejidos blandos de la cara anterior del tercio medio de la pierna."

ANÁLISIS

PACIENTE MASCULINO DE 40 AÑOS, EN URGENCIAS CON DIAGNOSTICOS ANOTADOS, EN EL MOMENTO EN BUENAS CONDICIONES GENERALES, HEMODINÁMICAMENTE ESTABLE, SIN SIGNOS DE DIFICULTAD RESPIRATORIA O SIRS, SE DESCARTA LESIONES OSTEOARTICULARES EN PIERNA IZQUIERDA, POR EL MOMENTO CONTINUARA CON CUBRIMIENTO ANTIBIOTICO Y MANEJO ANALGESICO PREVIAMENTE ESTABLECIDO, EN PROCESO DE VALORACION POR CIRUGIA PLASTICA, SE EXPLICA AL PACIENTE QUIEN REFIERE ENTENDER Y ACEPTAR.

2024-01-15 09:45 PROFESIONAL: Ingridmo - INGRID KHATERINNE RODRIGUEZ MOLINA ESPECIALIDAD: MEDICINA GENERAL

EVOLUCION OBSERVACION URGENCIAS

PACIENTE CON IDX:

REMITIDO POR ACCIDENTE DE TRANSITO

- HERIDAS COMPLEJAS EN ANTEBRAZO Y PIERNA IZQUIERDA

S// PACIENTE QUIEN REFIERE ADECUADO CONTROL DE DOLOR, NO OTROS.

NOTA: SE REALIZA VALORACION Y ATENCION DE PACIENTE CON LOS IMPLEMENTOS DE PROTECCION PERSONAL COMPLETOS (BATA, GUANTES, GORRO, MONOGAFAS, CARETA, TAPABOCA N95), LAVADO DE MANOS PREVIO Y POSTERIOR CONTACTO CON PACIENTE.

TA 122/68 FC 84 FR 18 SAO2 98% T 36°C

CC// NORMOCEFALO, ESCLERAS ANICTERICAS, CONJUNTIVAS NORMOCROMICAS, MUCOSA ORAL HUMEDA, CUELLO MOVIL NO MASAS NI MEGALIAS.

TORAX// SIMETRICO NORMOEXPANSIBLE, NO DISOCIACION TORACOABDOMINAL, RSCS RÍTMICOS SIN SOPLOS.

ABDOMEN// BLANDO DEPRESIBLE, NO DOLOROSO NO IRRITACION PERITONEAL.

EXTREMIDADES// EUTROFICAS, SIMÉTRICAS, SIN EDEMAS, LLENADO CAPILAR MENOR A 2 SEG.

NEUROLOGICO// ORIENTADO EN LAS 3 ESFERAS, FUERZA 5/5 SENSIBILIDAD CONSERVADA, NO DEFICIT APARENTE.

PIEL// HERIDA COMPLEJAS EN ANTEBRAZO Y PIERNA IZQUIERDA CUBIERTAS CON CURACION.

ANALISIS// PACIENTE QUIEN ES REMITIDO POR ACCIDENTE DE TRANSITO POR HERIDAS COMPLEJAS EN ANTEBRAZO Y PIERNA IZQUIERDA, LAS CUALES SE REALIZA CURACION POR ENFERMERIA, EN EL MOMENTO PACIENTE ESTABLE CLINICAMENTE CON ADECUADO CONTROL DE DOLOR, SE ENCUENTRA CON INDICACION DE VALORACION Y MANEJO POR CX PLASTICA, POR EL MOMENTO CONTINUAUR MANEJO MEDICO INSTAURADO. SE EXPLICA A PACIENTE, ENTIENDE Y ACEPTA CONDUCUTA.

2024-01-15 16:00 PROFESIONAL: yalurrch - YAIR ALEXANDER URRUTIA CHALA ESPECIALIDAD: ANESTESIOLOGIA

ANESTESIOLOGIA

VALORACION PREANESTESICA

PACIENTE MASCULINO DE 40 AÑOS DE EDAD, INGRESA A CIRUGIA DE URGENCIA POR CIRUGIA PLASTICA

DX:

1. TRAUMA EN MIEMBRO INFERIOR IZQUIERDO

1.1 HERIDA COMPLEJAS MULTIPLES EN PIERNA IZQUIERDA

PROCEDIMIENTO

LAVADO, DESBRIDAMIENTO Y COLGAJO DE HERIDA COMPLEJAS MULTIPLES EN PIERNA IZQUIERDA

ANTECEDENTES:

PATOLOGICOS: ASMA, TRASTORNO DE ANSIEDAD

MEDICAMENTOS: NIEGA

QUIRURGICOS: FRACTURA DE OLECRANON

ALERGICOS: METOCLOPRAMIDA

TOXICOS: NIEGA

EX FISICO:

CONSCIENTE, ALERTA, HIDRATADO, AFEBRIL, APARENTE BEG, GLASGOW DE 15

SV: TA: 124/78, FC: 82, FR: 18, SaO2: 98%

ASA: I, MEST: >, DTM: 6, AO: >3

PARACLINICOS:

NO HAY REPORTE DE PARACLINICOS EN EL MOMENTO DE LA VALORACION

ANALISIS:

PACIENTE MASCULINO DE 40 AÑOS DE EDAD, INGRESA A CIRUGIA DE URGENCIA DE LAVADO, DESBRIDAMIENTO Y COLGAJO DE MULTIPLES HERIDAS COMPLEJAS EN PIERNA IZQUIERDA

EQUIPO QUIRURGICO UTILIZA LOS EPP DE BIOSEGURIDAD ESTIPULADO POR EL MINISTERIO DE SALUD

PLAN:

INGRESAS A CIRUGIA

SE EXPLICA TECNICA ANESTESICA, RIESGOS Y POSIBLES COMPLICACIONES (DICE ENTENDER)

SE LLENA Y SE FIRMA CONSENTIMIENTO INFORMADO

LISTA DE CHEQUEO COMPLETA

2024-01-15 16:04 PROFESIONAL: rosbejar - ROSALBA BEJARANO ARANA ESPECIALIDAD: CIRUGIA PLASTICA

COMPLEJA EN CARA ANTERIOR DEL TERCIO DISTAL DE LA PIERNA IZQUIERDA DE 12 CM CON COLGAJO AVULSIONADO, NECROTICO, EXPOSICION DE FASCIA Y
 CON BORDES IRREGULARES Y DESGARRADOS
 LESIONES SUPERFICIALES EN EXTREMIDADES SUPERIORES
 PASA PCTE A MANEJO DE LESIONES

DIAGNOSTICOS DE EGRESO ASIGNADOS

CODIGO	DIAGNOSTICO DE EGRESO
5817	HERIDAS MULTIPLES DE LA PIERNA

RESUMEN DEL PLAN TERAPEUTICO

FECHA	RESUMEN DEL PLAN TERAPEUTICO
2024-01-14	<p>21:00 Juavicar - JUAN FELIPE VILLEGAS CARRASQUILLA ESPECIALIDAD: MEDICINA GENERAL OBSERVACION EN URGENCIAS DIETA NORMAL HASTA LAS 22:00 HORAS DICLOFENACO 75MG IV CADA 12 HORAS ACETAMINOFEN 1G VO CADA 8 HORAS CEFAL SS/ RADIOGRAFIAS DE PIERNA IZQUIERDA SS/ CURACIONES SS/ VALORACION POR CIRUGIA PLASTICA REVALORAR CSV-AC</p> <p>22:49 zylalvhi - ZULLY JUSELY ALVAREZ HINESTROZA ESPECIALIDAD: ENFERMERIA rdo</p>
2024-01-15	<p>06:36 Ingrodmo - INGRID KHATERINNE RODRIGUEZ MOLINA ESPECIALIDAD: MEDICINA GENERAL Solicitud Apoyo Dx: TIEMPO DE PROTROMBINAPT **Obs: ss Solicitud Apoyo Dx: TIEMPO DE TROMBOPLASTINA PARCIALPTT **Obs: ss Solicitud Apoyo Dx: HEMOGRAMA IVHEMOGLOBINA HEMATOCRITO RECUENTO DE ERITROCITOS INDICES ERITROCITARIOS LEUCOGRAMA RECUENTO DE PLAQUETAS INDICES PLAQUETARIOS Y MORFOLOGIA ELECTRONICA E HISTOGRAMA METODO AUTOMATICO **Obs: ss</p> <p>08:13 rosbejar - ROSALBA BEJARANO ARANA ESPECIALIDAD: CIRUGIA PLASTICA Solicitud Proc Qx: COLGAJO LOCAL SIMPLE DE PIEL DE MAS DE CINCO CENTIMETROS CUADRADOS **Obs: Solicitud Proc Qx: LAVADO IRRIGACION Y CUIDADOS DE HERIDA EN AREA GENERAL **Obs: Solicitud Proc Qx: DESBRIDAMIENTO ESCISIONAL MENOR DEL 10% DE SUPERFICIE CORPORAL EN AREA GENERAL **Obs:</p> <p>16:08 rosbejar - ROSALBA BEJARANO ARANA ESPECIALIDAD: CIRUGIA PLASTICA Solicitud Proc No Qx: 869500-CURACION DE LESION EN PIEL O TEJIDO CELULAR SUBCUTANEO SOD Solicitud Proc No Qx: 869400-RETIRO DE SUTURA EN PIEL Y O TEJIDO CELULAR SUBCUTANEO SOD Solicitud Proc No Qx: 890339-CONSULTA DE CONTROL O DE SEGUIMIENTO POR ESPECIALISTA EN CIRUGIA PLASTICA ESTETICA Y RECONSTRUCTIVA</p>

NO HAY RESULTADOS DE EXAMEN FISICO

YO ROSALBA BEJARANO ARANA CERTIFICO QUE EL SEÑOR MICHEL TIGREROS IDENTIFICADO CON CEDULA CIUDADANIA NUMERO 16847977, HA SUFRIDO DAÑO EN SU INTEGRIDAD FISICA COMO CONSECUENCIA DIRECTA DE UN ACCIDENTE DE TRANSITO

FIRMA DIGITAL (Solo en PDF)

Rosalba
 Bejarano Arana
 Cirujana Plástica
 R.M 767325

PROFESIONAL : ROSALBA BEJARANO ARANA
 CC - 31577384 - T.P 767325
 ESPECIALIDAD - CIRUGIA PLASTICA

Imprimió: ROSALBA BEJARANO ARANA - rosbejar

Fecha Impresión : 2024/1/15 - 16:09:36



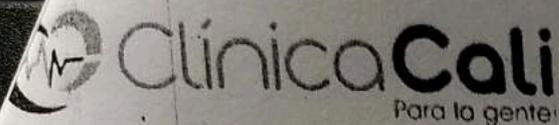

INVERSIONES EN SALUD DEL VALLE S.A - CLINICA CALI NI 901714987
CLINICA CALI Avenida 3 Norte # 32AN-40, Cali, Valle del Cauca CALI, VALLE DEL CAUCA
TELEFONO: 3876910 CLINICA CALI FAX: 3876910

Fecha : 15/01/2024

Atendio : 246 - ROSALBA BEJARANO ARANA

Identifi: CC 16847977

Paciente: MICHEL TIGREROS

Edad : 40 Años Sexo :M

HC : CC16847977

Cliente : SEGUROS DEL ESTADO S.A.

Plan : SEGUROS DEL ESTADO S.A. 2024

Tipo Afiliado: Otro

Profesional: ROSALBA BEJARANO ARANA

NIVEL TRIAGE: URGENCIA VITAL

Especialidad: CIRUGIA PLASTICA

SOLICITUD DE SERVICIOS

34919 - 890339 - (1)CONSULTA DE CONTROL O DE SEGUIMIENTO POR ESPECIALISTA EN CIRUGIA PLASTICA ESTETICA Y RECONSTRUCTIVA

Observación: CONTROL POR CONSULTA EXTERNA EN 1 MES.

DIAGNOSTICO PRINCIPAL: S817 - HERIDAS MULTIPLES DE LA PIERNA

FIRMA DIGITAL (Solo médicos)

Rosalba
Bejarano Arana
Cirujana Plástica
R.M 767325

Nombres y Apellidos del Médico: ROSALBA BEJARANO ARANA
CC - 31577384 - 767325

ppp
Dr. Rosalba

ORDEN SERVICIO NO. 14056		Usuario Impresión: 246 - ROSALBA BEJARANO ARANA	
Identificación: CC 16847977	Paciente: MICHEL TIGREROS	Edad: 40 Años Sexo: M Fecha Nacimiento: 1983-09-30	HC: CC16847977
Fecha Solicitud: 15/01/2024	Fecha Ingreso: 15/01/2024	Cama:	
Cliente: SEGUROS DEL ESTADO S.A.	Plan: SEGUROS DEL ESTADO S.A. 2024	Tipo Afiliado: Otro	NIVEL TRIAGE: NO APLICA

Profesional:

Diagnosticos:

30299 - 869500 - (4) CURACION DE LESION EN PIEL O TEJIDO CELULAR SUBCUTANEO SOD

Valida a Partir de: 15/01/2024

Fecha Vencimiento: 15/03/2024

Observación: CURACION CADA 4 DIAS

Profesional:

Diagnosticos:

30298 - 869400 - (1) RETIRO DE SUTURA EN PIEL Y O TEJIDO CELULAR SUBCUTANEO SOD

Valida a Partir de: 15/01/2024

Fecha Vencimiento: 15/03/2024

Observación: RETIRO DE PUNTOS EN 8 DIAS

PRESTADOR: CIRUGIA -
 Dirección: CL 23 N 3 71
 Teléfonos:

Clínica Cali
901714987-7 Para la gente

16 ENE 2024

**AUTORIZADO
 FACTURACIÓN**

INVERSIONES EN SALUD DEL VALLE S.A - CLINICA CALI

NI 901714987

CODIGO REPS: 760011564701

SOLICITUD DE INCAPACIDADES Y/O LICENCIAS DE MATERNIDAD No.

2302

Fecha de Solicitud 15/1/2024 - Ciudad: CALI

CLINICA CALI

Avenida 3 Norte # 32AN-40, Cali, Valle del Cauca

3876910

Información del Paciente:

TIGREROS MICHEL

EPS: SEGUROS DEL ESTADO S.A.

Empresa:

Afiliado:

Tipo Usuario: Otro Estrato: UNICO

Información Sobre la Incapacidad:

Fecha de Inicio: 14/01/2024

Fecha terminación: 20/01/2024

Duración: 7 Día(s)

Prorroga: NO

Modalidad de servicio: Intramural

Grupo de servicio: Quirurgico

Diagnostico: S817 - HERIDAS MULTIPLES DE LA PIERNA

Clase de Atención:

T. de Contingencia: INCAPACIDAD POR ACCIDENTE DE TRANSITO

Presunto origen de la Incapacidad:

Causa que motiva la atencion

PACIENTE MASCULINO DE 40 AÑOS, CON ANTECEDENTE DE ASMA Y TRANSTORNO DE ANSIEDAD, QUIEN PRESENTA TRAUMA EN MIEMBRO SUPERIOR IZQUIERDO E INFERIOR IPSILATERAL SECUNDARIO A ACCIDENTE DE TRANSITO, VALORADO INICIALMENTE EN PERIFERIA EN CLINICA EN YUMBO DONDE TOMAN RADIOGRAFÍAS SIN EVIDENCIA RADIOGRÁFICA DE LESIONES OSTEOARTICULARES Y APLICAN TOXOIDE TETANICO, REMITEN A NUESTRA INSTITUCION EN CONTEXTO DE HERIDA COMPLEJA EN PIERNA IZQUIERDA EN TERCIO MEDIO ASPECTO ANTEROLATERAL PARA VALORACION POR ESPECIALIDAD.

Información de la IPS y del Médico:

Nombre de la IPS: INVERSIONES EN SALUD DEL VALLE S.A - CLINICA CALI

Nombre del Médico: ROSALBA BEJARANO ARANA

CC 31577384

Diagnostico Principal: S817 - HERIDAS MULTIPLES DE LA PIERNA

Retroactivo: No Aplica

FIRMA DIGITAL (solo para EPS)

Rosalba Bejarano Arana
Cirujana Plástica
R.M 767325

FIRMA USUARIO:

Dcto Ident :

Firma Medico Tratante: ROSALBA BEJARANO ARANA
Registro Médico No.: 767325