



LABORATORIO DIAGNOSTICAMOS S.A.S.

DIVISION CLINICA Y DE PATOLOGIA
Neiva Huila

DX2021 - 0785

FECHA DE RECIBO DEL ESPECIMEN: 23 de abril de 2021

FECHA DEL INFORME: 28 de abril de 2021

NOMBRE: **CARLOS EDUARDO AMEZQUITA PARRA**

IDENTIFICACIÓN: 19201926 EDAD: 67 AÑOS

MEDICO: NATALY GONZALEZ GONZALEZ

EPS: LIGA CONTRA EL CANCER

DESCRIPCION MACROSCOPICA

En formól se reciben fragmentos de tejido filiforme de 0.8 x 0.1 CMS., color pardo grisáceo y consistencia blanda, que se procesan en una canastilla:

- A. Lóbulo derecho: 6 fragmentos.
- B. Lóbulo izquierdo: 6 fragmentos.

DESCRIPCION MICROSCOPICA

A. y B. Los cortes corresponden a tejido prostático el cuál presenta proceso tumoral maligno de células acinares dispuestas en patrón principal y secundario 4 (estructuras glandulares fusionadas, cribiformes y pobremente definidas) que infiltran el estroma subyacente y comprometen todos los cilindros remitidos tanto del lóbulo derecho, como del izquierdo, localizándose en todas la extensión de los cilindros. Invasión perineural presente

DIAGNOSTICO

A. PROSTATA LOBULO DERECHO - BIOPSIAS TRANSRECTALES (6)

- **ADENOCARCINOMA ACINAR INFILTRANTE**
- **PORCENTAJE DE TEJIDO PROSTATICO COMPROMETIDO 100%**
- **NUMERO DE CILINDROS COMPROMETIDOS 6 / 6**
- **GRUPO DE RIESGO: 4 GLEASON 4 + 4 = 8**
- **INVASIÓN PERINEURAL PRESENTE**



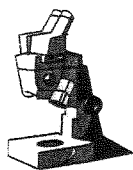

LABORATORIO DIAGNOSTICAMOS S.A.S.
DIVISION CLINICA Y DE PATOLOGIA
Neiva Huila

B. PROSTATA LOBULO IZQUIERDO – BIOPSIAS TRANSRECTALES (6)

- ADENOCARCINOMA ACINAR INFILTRANTE
- PORCENTAJE DE TEJIDO PROSTATICO COMPROMETIDO 100%
- NUMERO DE CILINDROS COMPROMETIDOS 6 / 6
- GRUPO DE RIESGO: 4 GLEASON $4 + 4 = 8$
- INVASIÓN PERINEURAL PRESENTE

PEDRO MARIA ZUÑIGA CAMACHO