



INSTITUTO NACIONAL DE MEDICINA LEGAL Y CIENCIAS FORENSES
UNIDAD BÁSICA POPAYAN

DIRECCIÓN: Avenida 17 Sur No. 10-101 - . POPAYÁN, CAUCA
TELEFONO: 57 6028320186 - 6028320194 Telefonía IP 6014069944 Ext 3200-3201-3202

INFORME PERICIAL DE CLÍNICA FORENSE

Número único de informe: UBPOP-DSCC-02058-2024

CIUDAD Y FECHA: POPAYÁN. 09 de mayo de 2024
OFICIO PETITORIO: No. sin - 2024-04-25. Ref: Noticia criminal 196226008771202300003 -
AUTORIDAD SOLICITANTE: FISCALIA LOCAL ROSAS
FISCALIA GENERAL DE LA NACION
AUTORIDAD DESTINATARIA: FISCALIA LOCAL ROSAS
FISCALIA GENERAL DE LA NACION
ANTIGUO EDIFICIO ALCALDIA ROSAS SEGUNDO PISO
ROSAS, CAUCA

NOMBRE EXAMINADO: HAMILTON MARTINEZ CRUZ
IDENTIFICACIÓN: CC 1002860606
EDAD REFERIDA: 27 años
ASUNTO: Lesiones

Metodología:

• La aplicación del método científico en el desarrollo de las valoraciones medicolegales, la documentación y el manejo técnico de los elementos de prueba recolectados y asociados, que deberán ser utilizados y analizados en el contexto específico de cada caso; como se establece en el Reglamento Técnico para el Abordaje Integral de Lesiones en Clínica Forense DG-M-RT-01-V01, Versión 01 de octubre de 2010.

Examinado hoy jueves 09 de mayo de 2024 a las 15:44 horas en Tercer Reconocimiento Médico Legal. Previa explicación de los procedimientos a realizar en la valoración, la importancia de los mismos para el proceso judicial o administrativo, se diligencia el consentimiento informado, se toma firma y huella dactilar del índice derecho del examinado en el consentimiento informado

INFORMACIÓN ADICIONAL AL COMENZAR EL ABORDAJE FORENSE: Aporta OFICIO PETITORIO.

ATENCIÓN EN SALUD: Fue atendido en PARTICULAR. Aporta copia de historia clínica número 1002860606, tres folios, quedan en el archivo, que consigna en sus partes pertinentes lo siguiente:

Informe de rayos x de centro de imágenes protegemos, de 17 de abril de 2024, examen fémur izquierdo, informe: se visualiza fractura a nivel del tercio medio diafisario del fémur consolidada y conformación de callo óseo, la fractura fue reducida y fijada adecuadamente con tubo intramedular, dicho tubo está fijado adecuadamente, No desplazado ni luxado. Se visualiza fractura en uno de los tornillos distales, no hay signos radiológicos de osteomielitis aguda o Crónica. firma doctor Orlando Delgado Tejada médico radiólogo tf 14375

***clínica de ortopedia fracturas traumática s.a.s fecha 22 de abril de 2024, motivo de consulta: me duele mucho, enfermedad actual ; paciente masculino de 27 años de edad en postoperatorio de osteosíntesis de fractura fragmentaria de fémur izquierdo más osteosíntesis de fractura de Tercer dedo de mano izquierda más confección de colgajo y curetaje óseo a este nivel, del 11 de marzo de 2023, más retiro de material de osteosíntesis de Tercer dedo de la mano izquierda del 18 de mayo de 2023, marcha sin soportes, acude por presentar dolor en pierna izquierda acude con radiografías... al examen físico muslo izquierdo cicatriz seca movilidad limitada por dolor sin déficit neurovascular distal ... radiografía de fémur izquierdo con fractura consolidada material de osteosíntesis con fractura en tornillo distal, diagnóstico clínico: osteosíntesis de

BLANCA INES AVIRAMA NUNEZ
PROFESIONAL ESPECIALIZADO FORENSE

Aportamos a la justicia en favor de la vida

INFORME PERICIAL DE CLÍNICA FORENSE
Número único de informe: UBPOP-DSCC-02058-2024



fractura fragmentaria de fémur izquierdo más osteosíntesis de fractura de Tercer dedo de la mano izquierda más confección de colgajo y curetaje óseo a este nivel del 11 de marzo de 2023 más retiro de material de osteosíntesis en tercer dedo de la mano izquierda. . análisis y plan: se indica manejo quirúrgico retiro de materiales, más secuestrectomía en fémur izquierdo, firma Eduardo Enrique Canal Alegría especialista en ortopedia y traumatología registro número 520 15 - 03 .

ANTECEDENTES: Médico legales:

NO RELACIONADO CON ESTE HECHO: NÚMERO DE CASO INTERNO: DSCAUC-DRSOCCDTE-04656-C-2016 por hechos sucedidos el 11/07/2016 con fractura de huesos de la pierna derecha y fractura de radio izquierdo, que describe: cicatriz vertical con tatuaje de sutura de 8 cm en tercio distal , borde externo del antebrazo izquierdo y en miembro inferior derecho con cicatriz retráctil con tatuaje de sutura de 6 cm en cara interna tercio distal del muslo ,Cicatriz quirúrgica rojiza de 4 x 0.5 cm en cara anterior de la rodilla ; otra cicatriz de 1x1 cm por debajo y por dentro de la anterior ; dos cicatrices hipercromicas de 1 cm en tercio distal borde interno de la pierna

RELACIONADO CON ESTE HECHO; ANTECEDENTES: Médico legales: - **Primer Reconocimiento Médico Legal. De 23 de mayo de 2023 que describe:** RELATO DE LOS HECHOS: El examinado refiere que " Eso fue el día, 9 de marzo del 2023 más o menos a las 11 de la mañana, iba en motocicleta de Popayán al Bordo en el sector del peaje, iba conduciendo, portaba casco, iba con un primo, bajaba por la derecha y en un trancón por adelantarme, el "man" iba en un camión, me invadió el carril, yo trate de frenar y caí inconsciente, me golpee la mano y la pierna izquierda, antes de llegar la ambulancia empecé a recobrar el sentido, inicialmente me llevaron al hospital de El Bordo y después me remitieron a Pasto". ATENCIÓN EN SALUD: Fue atendido en Clínica de ortopedia y fracturas traumática S.A.S. Aporta copia de historia clínica número 1002860606, que refiere en sus partes pertinentes lo siguiente: ***Clínica de ortopedia fracturas traumática - epicrisis con fecha de ingreso el 10 de marzo de 2023 y egreso el 12 de marzo de 2023 a las 11:51.** -Se revisan 10 folios aportadas por el examinado el cual queda en archivo esta institución- -Motivo de consulta: me choque en la moto. - Enfermedad actual:... cuadro clínico del 9 de marzo de 2023 aproximadamente a las 12 horas en el sector del peaje del bordo consistente en accidente de tránsito en moto en calidad de conductor al colisionar con vehículo tipo camión, ocasionando trauma nivel de reja costal izquierda, mano y fémur izquierdo, con posterior ... toman radiografías y evidencia fractura de falange distal de tercer dedo de mano izquierdo y fractura de fémur que remiten para valoración por ortopedia...-Al examen físico dolor y edema en mano izquierda, con herida en falange distal del tercer dedo con pérdida de uña y sangrado escaso del lecho ungueal, miembro superior izquierdo con edema y deformidad, neurovascular distal conservado. -

valoración por ortopediaPaciente con trauma en mano izquierda y en tercer dedo, pérdida del hecho ungueal con amputación traumática, se indica lavado, desbridamiento colgajo y osteosíntesis, además trauma en miembro inferior izquierdo con radiografía que evidencia fractura de fémur izquierdo compleja, se pasa turno para cirugía. **Nota operatoria: fractura fragmentaria de fémur izquierdo desplazada e inestable además fractura expuesta grado IIIA del tercer dedo con daño del hecho ungueal en mano izquierda, procedimiento quirúrgico de osteosíntesis de fractura fragmentaria de fémur izquierdo, más osteosíntesis de fractura de tercer dedo mano izquierda más confección de colgajo y curetaje óseo a este nivel, Ortopedia: Doctor canal. Se realiza procedimiento sin complicaciones.

*** Historia clínica de control traumática con fecha de ingreso el 30 de marzo de 2023 a las 7:26 horas. ...con buena evolución posoperatoria ...-Al examen físico mano izquierda tercer


BLANCA INES AVIRAMA NUNEZ
PROFESIONAL ESPECIALIZADO FORENSE

Aportamos a la justicia en favor de la vida

INFORME PERICIAL DE CLÍNICA FORENSE
Número único de informe: UBPOP-DSCC-02058-2024



herida sana, pin de Steimman en posición, muslo izquierdo con herida quirúrgica sana, movilidad de cadera y rodilla limitada, sin déficit neurovascular distal. .. terapias físicas 20 sesiones, continuar con anticoagulantes o terminar los 30 días ordenados.. (ortopedia) y traumatología doctor Eduardo Enrique Canal Alegría.- .

Historia clínica de trauma medical con fecha del 18 de mayo de 2023 -Motivo de consulta: me mandaron a la cita. ... quien acude a cita de control en posoperatorio donde evidencia fractura de tercer dedo de mano consolidada, paciente con domicilio lejano, traslada del servicio urgencias para programar para extracción de material de osteosíntesis, a nivel del tercer dedo mano izquierda procedimiento realizado sin complicaciones por el Doctor canal. - EXAMEN MÉDICO LEGAL Examinado a 2 meses y 14 días después de ocurridos los hechos PRESENTABA: En silla de ruedas - Miembros superiores: -El tercer dedo de la mano izquierda en la falange distal presenta una cicatriz irregular elevada mide 0, 5 x 0, 5 mm, con reconstrucción de falange distal y compromiso en el lecho y en la lámina ungueal, con herida en proceso de cicatrización en pulpejo, con costra hemática, de forma circular, que mide 0, 3 x 0, 3 mm, visible, con dificultad para la flexión y dolor en la manipulación, relacionadas con los hechos... Miembros inferiores: ... -En la cara lateral del muslo izquierdo cicatriz quirúrgica, lineal, de coloración violácea, elevada, que mide 32 x 2 cm, ostensible en el momento, relacionado con los hechos, en tercio distal de pierna izquierda, cicatriz quirúrgica, de coloración violácea, con tatuaje de sutura levemente elevada que mide 1,5 x 1 cm , relacionada con el hecho.- en cadera cicatriz hipocrómica, horizontal, plana, que mide 15, 5 x 4,5 cm, ostensible en el momento, relacionada con los hechos, sin otras lesiones ni traumas en el momento de la valoración

Segundo Reconocimiento Médico Legal de 24 de noviembre de 2023, que describe:

ATENCIÓN EN SALUD: Fue atendido en Clínica Traumedical . Aporta copia de historia clínica número 1002860606, que refiere en sus partes pertinentes lo siguiente: Clínica traumedical 25 de septiembre del 2023 motivo de consulta tengo control, enfermedad actual, paciente masculino 25 años de edad en postoperatorio de osteosíntesis de fractura fragmentaria de fémur izquierdo + osteosíntesis de fractura de Tercer dedo mano izquierda + confección de colgajo y curetaje óseo a este nivel el 11 de marzo del 2023 + retiro de material de osteosíntesis en tercer dedo de mano izquierda el 18 de mayo del 2023 en manejo con terapias físicas para rehabilitación acude con radiografía de control... al examen físico muslo izquierdo con herida sana, atrofia muscular movilidad de cadera y rodilla izquierdos adecuadas, sin déficit neurovascular distal; mano izquierda, tercer dedo herida quirúrgica sana, movilidad limitada sin déficit neurovascular distal ... firma Eduardo canal ortopedia EXAMEN MÉDICO LEGAL a 8 meses y 15 días de los hechos: - Miembros superiores: -El tercer dedo de la mano izquierda en la falange distal presenta una cicatriz irregular elevada mide 0, 5 x 0, 5 mm, falange media con desviación cubital, arcos de movilidad completos. - Miembros inferiores: -En la cara lateral externa del muslo izquierdo cicatriz quirúrgica, lineal, plana, hipercrómica, que mide 32 x 2 cm, ostensible en el momento, relacionado con los hechos, en cara anterior tercio distal de pierna izquierda, cicatriz quirúrgica, hipercrómica con tatuaje de sutura levemente elevada que mide 1,5 x 1 cm , relacionada con el hecho.- en cadera izquierda cicatriz hipercrómica, horizontal, plana, que mide 15, 5 x 4,5 cm, ostensible en el momento, relacionada con los hechos, -arcos de movilidad en cadera completos, con dolor a la abducción. marcha antálgica con dolor a la movilización de la articulación en rodilla izquierda - Osteomuscular: Con limitación funcional para flexo extensión de rodilla izquierda, marcha sin apoyo antálgica SE CONCLUYO: "Mecanismo traumático de lesión: Contundente. Incapacidad médico legal DEFINITIVA CIENTO CUARENTA (140) DÍAS. SECUELAS MÉDICO LEGALES: Deformidad física que afecta el cuerpo de carácter por definir; Perturbación funcional de órgano locomoción de carácter por definir; Perturbación funcional de miembro inferior izquierdo de carácter por definir."


BLANCA INES AVIRAMA NUNEZ
PROFESIONAL ESPECIALIZADO FORENSE

INFORME PERICIAL DE CLÍNICA FORENSE
Número único de informe: UBPOP-DSCC-02058-2024



***. Sociales: Vive en casa familiar, convive con la madre y la esposa, cuentan los servicios públicos básicos, labora en la agricultura. Familiares: No refiere. Patológicos: No refiere. Quirúrgicos: -Osteosíntesis de radio izquierdo en 2016 -Osteosíntesis de diáfisis de tibia y peroné derecho 2016 -Osteosíntesis de fémur izquierdo por hechos investigados del 9/03/2023 -Osteosíntesis de 3 dedo de mano izquierda por hechos investigados del 9/03/2023. Traumáticos: -Fractura de radio izquierdo y tibia y peroné derecho en 2016 -Fractura fragmentaria de fémur izquierdo por hechos investigados del 9/03/2023 -Fractura de 3 dedo de mano izquierda por hechos investigados del 9/03/2023. Hospitalarios: No refiere. Psiquiátricos: No refiere. Toxicológicos: Consumo social de alcohol, niega consumo de tabaco ni de sustancias psicoactivas.

REVISIÓN POR SISTEMAS

Refiere "me duele el muslo izquierdo, cuando camino mucho me da fiebre y me duele al caminar, me van a quitar el material"

EXAMEN MÉDICO LEGAL

DATOS ANTROPOMÉTRICOS: Peso: 116 kg. Talla: 177 cm.

SIGNOS VITALES: Frecuencia cardiaca: 76 lpm. Frecuencia respiratoria: 20 rpm.

Aspecto general: Examinado hoy a 1 año+ 2 mes , luego de los hechos .Ingresa solo por sus propios medios, marcha sin apoyo

Descripción de hallazgos

- Examen mental: Hombre lúcido, orientado, en tiempo, lugar y persona, colaborador, lenguaje normal, pensamiento lógico, coherente, memoria global conservada, juicio y raciocinio conservado
- Neurológico: Sin déficit motor ni sensitivo
- Órganos de los sentidos: Ojos: sin lesiones, pupilas isocóricas foto reactivas. Nariz: sin lesiones. Oídos: Normales
- Cara, cabeza, cuello: Cuero cabelludo sin lesiones, Cara: Sin lesiones Cuello: Sin lesiones
- Cavidad oral: Sin lesiones
- ORL: Mucosas rosadas, húmedas. Sin lesiones
- Tórax: Simétrico, normo expansivo. Cardiopulmonar, sin alteraciones. Sin lesiones
- Senos: No aplica
- Abdomen: Simétrico, sin puntos dolorosos.
- Genital: Se omite
- Espalda: Cicatriz ligeramente hipertrófica, normocrómica de 6 x 1 cm, ubicada en la región escapular izquierda no relacionada con los hechos
- Región glútea: Se omite
- Axilas: Sin lesiones
- Miembros superiores: Cicatriz tenue oblicua de 1 cm ubicada a nivel del pulpejo del tercer dedo en el borde medial de la mano izquierda, sin alteración funcional
- Miembros inferiores: IZQUIERDO: Cicatriz oblicua de 10 cm hipertrófica con tatuaje de sutura ubicada en el cuadrante superior del muslo . Cicatriz vertical de 30 cm con tatuaje de sutura, hipertrófica ubicada en la cara lateral dos tercios distales del muslo ; Otra cicatriz de 2 X1 cm, con tatuaje de sutura, ubicada en la cara anterior tercio distal del muslo Las cicatrices descritas afectan de manera ostensible la simetría del cuerpo y son mas notorias que las pre existentes en miembro inferior derecho y antebrazo izquierdo por trauma antiguo (2016).Arcos de movilidad sin alteraciones
- Osteomuscular: Lo mencionado en historia clínica
- Piel y Faneras: Lo descrito Cicatrices descritas en reconocimiento realizado en el año 2016 (ver antecedentes medico legales)
- Zona Subungueal: Sin lesiones

BLANCA INES AVIRAMA NUNEZ
PROFESIONAL ESPECIALIZADO FORENSE

INFORME PERICIAL DE CLÍNICA FORENSE
Número único de informe: UBPOP-DSCC-02058-2024



- Anal y Perianal: Se omite

ANÁLISIS, INTERPRETACIÓN Y CONCLUSIONES

En anteriores reconocimientos se describe: Se trata de un hombre adulto examinado en contexto de accidente de tránsito mientras se movilizaba como conductor de motocicleta, narra hecho ocurrido el día 9/03/2023 sobre la vía panamericana en sentido Popayán el Bordo - Cauca, relata que se encontraba en un trancón y un camión invade su carril y lo colisiona ocasionando traumatismo a nivel de brazo y miembro inferior izquierdo, acudió inicialmente al hospital del Bordo donde fue remitido al Hospital de Pasto, aporta historia clínica de la atención donde toman imágenes diagnósticas y documentan: Fractura fragmentaria de fémur izquierdo y fractura de 3 dedo de mano izquierda que requirió manejo por ortopedia y colocación de material de osteosíntesis, A 2 meses y 14 días después de ocurridos los hechos, ingresa en silla de ruedas aunque ocasionalmente hace uso de muletas las cuales no soporta por dolor de la extremidad, presenta cicatrices en proceso de remodelación en pierna izquierda, ostensibles en el momento (ver descripción de lesión en ITEM correspondiente), con dificultad para la flexo-extensión de extremidad. En segundo reconocimiento SE CONCLUYÓ: Mecanismo traumático de lesión: Contundente. Incapacidad médico legal DEFINITIVA CIENTO CUARENTA (140) DÍAS. SECUELAS MÉDICO LEGALES: Deformidad física que afecta el cuerpo de carácter por definir; Perturbación funcional de órgano- sistema de la locomoción de carácter por definir; Perturbación funcional de miembro inferior izquierdo de carácter por definir; Para determinar el carácter de la Secuela Médico Legal, se requiere una nueva valoración en 4 meses (120 días), debe aportar copia completa de control por ortopedia

*****Hoy a 1 año y 2 meses, acude a tercer reconocimiento** aportando informe de rayos X de 17 de abril de 2024 donde se menciona que la fractura de fémur se encuentra consolidada que no hay hallazgos de osteomielitis aguda o crónica y que se visualiza fractura en uno de los tornillos distales, es valorado por especialista en traumatología y ortopedia el 22 de abril de 2024 que le indica por sintomatología dolorosa a nivel del miembro inferior, retiro de materiales de fémur izquierdo, por lo por lo descrito y hallazgos al examen físico se concluye: Al examen presenta lesiones actuales consistentes con el relato de los hechos. Mecanismo traumático de lesión: Contundente. Incapacidad médico legal DEFINITIVA CIENTO CUARENTA (140) DÍAS. SECUELAS MÉDICO LEGALES: Deformidad física que afecta el cuerpo de carácter permanente; Perturbación funcional de órgano -sistema de la locomoción de carácter transitorio; Perturbación funcional de miembro Inferior izquierdo de carácter transitorio

Atentamente,

BLANCA INES AVIRAMA NUNEZ
PROFESIONAL ESPECIALIZADO FORENSE

Aportamos a la justicia en favor de la vida

NOTA: Este informe pericial fue elaborado a solicitud de autoridad competente con destino al proceso penal indicado en el oficio de remisión, no reemplaza ni homologa a la incapacidad laboral.



INSTITUTO NACIONAL DE MEDICINA LEGAL Y CIENCIAS FORENSES
UNIDAD BÁSICA POPAYAN

DIRECCIÓN: Calle 2N No 10 A 44 Barrio Modelo. POPAYÁN, CAUCA
TELEFONO: 57 6028320186 - 6028320194 Telefonía IP 6014069944 Ext 3200-3201-3202

INFORME PERICIAL DE CLÍNICA FORENSE

Número único de informe: UBPOP-DSCC-02130-2023

CIUDAD Y FECHA: POPAYÁN. 23 de mayo de 2023
OFICIO PETITORIO: No. SIN - 2023-05-10. Ref: Noticia criminal 196226008771202300003 -
AUTORIDAD SOLICITANTE: 1 LOCAL
FISCALIA GENERAL DE LA NACION
AUTORIDAD DESTINATARIA: 1 LOCAL
FISCALIA GENERAL DE LA NACION
CALLE 6 NO. 3-46
ROSAS, CAUCA

NOMBRE EXAMINADO: HAMILTON MARTINEZ CRUZ
IDENTIFICACIÓN: CC 1002860606
EDAD REFERIDA: 26 años
ASUNTO: Lesiones / Evento de transporte

Metodología:

• La aplicación del método científico en el desarrollo de las valoraciones medicolegales, la documentación y el manejo técnico de los elementos de prueba recolectados y asociados, que deberán ser utilizados y analizados en el contexto específico de cada caso; como se establece en el Reglamento Técnico para el Abordaje Integral de Lesiones en Clínica Forense DG-M-RT-01-V01, Versión 01 de octubre de 2010.

-Examinado hoy martes 23 de mayo de 2023 a las 07:31 horas en Primer Reconocimiento Médico Legal. Previa explicación de los procedimientos a realizar en la valoración, la importancia de los mismos para el proceso judicial o administrativo, se diligencia el consentimiento informado, se toma firma y huella dactilar del índice derecho del examinado en el consentimiento informado

INFORMACIÓN ADICIONAL AL COMENZAR EL ABORDAJE FORENSE: Aporta OFICIO PETITORIO DE FISCALIA. Se examina previo lavado de manos, con todos los elementos de protección y bioseguridad para evitar contagio de Sars - Cov 2 .

RELATO DE LOS HECHOS:

El examinado refiere que " Eso fue el día, 9 de marzo del 2023 más o menos a las 11 de la mañana, iba motocicleta de Popayán al bordo en el sector del peaje, iba conduciendo, portaba casco, iba con un primo, bajaba por la derecha y en un trancón por adelantarme, el "man" iba en un camión, me invadió el carril, yo trate de frenar y caí inconsciente, me golpee la mano y la pierna izquierda, antes de llegar la ambulancia empecé a recobrar el sentido, inicialmente me llevaron al hospital de El bordo y después me remitieron a Pasto".

ATENCIÓN EN SALUD: Fue atendido en Clínica de ortopedia y fracturas traumedical S.A.S. Aporta copia de historia clínica número 1002860606, que refiere en sus partes pertinentes lo siguiente: ***Clínica de ortopedia fracturas traumedical - epicrisis con fecha de ingreso el 10 de marzo de 2023 y regreso el 12 de marzo de 2023 a las 11:51.**

-Se revisan 10 folios aportadas por el examinado el cual queda en archivo esta institución-

-Motivo de consulta: me choque en la moto. -Enfermedad actual: paciente de 25 años que ingresa en compañía de personal de ambulancia por cuadro clínico del 9 de marzo de 2023 aproximadamente a las 12 horas en el sector del peaje del bordo consistente en accidente de tránsito en moto en calidad de conductor al colisionar con vehículo tipo camión, ocasionando trauma nivel de reja costal izquierda, mano y fémur izquierdo, con posterior dolor de intensidad

Viviana Suescun

VIVIANA PAOLA SUESCUN TIGREROS
PROFESIONAL UNIVERSITARIO FORENSE

Ciencia con sentido humanitario, un mejor país

INFORME PERICIAL DE CLÍNICA FORENSE
Número único de informe: UBPOP-DSCC-02130-2023



ocho de 10 en escala análoga del dolor, asociado a edema, escoriaciones y limitación funcional, niega trauma craneoencefálico, niega abdominal, niega otra sintomatología y en el momento, en el hospital del bordo toman radiografías y evidencia fractura de falange distal de tercer dedo de mano izquierdo y fractura de fémur que remiten para valoración por ortopedia, no presenta sintomatología respiratoria, niega otros asociados. -Al examen físico dolor y edema en mano izquierda, con herida en falange distal del tercer dedo con pérdida de uña y sangrado escaso del hecho ungueal, miembro superior izquierdo con edema y deformidad, neurovascular distal conservado. -Diagnóstico: fractura de fémur parte no especificada, fractura de otro de la mano, contusión de tórax.-

****valoración por ortopedia****Paciente con trauma en mano izquierda y en tercer dedo, pérdida del hecho ungueal con amputación traumática, se indica lavado, desbridamiento colgajo y osteosíntesis, además trauma en miembro inferior izquierdo con radiografía que evidencia fractura de fémur izquierdo compleja, se pasa turno para cirugía. ****Nota operatoria:** fractura fragmentaria de fémur izquierdo desplazada e inestable demás fractura expuesta grado IIIA del tercer dedo con daño del hecho ungueal en mano izquierda, procedimiento quirúrgico de osteosíntesis de fractura fragmentaria de fémur izquierdo, más osteosíntesis de fractura de tercer dedo mano izquierda más confección de colgajo y curetaje óseo a este nivel, Ortopedia: Doctor canal. Se realiza procedimiento sin complicaciones. -Se da egreso con fórmula médica, cita de control en 15 días con doctor canal, no retiro de puntos hasta valoración con ortopedia, curación, uso de muletas, no puede pisar con pies quieto, cuidado de cavo implantado en mano, no retirar, no rascarse las heridas, mantener las uñas cortas, signos de alarma. -Ortopedia y traumatología: Doctor Eduardo Enrique canal alegría, RM# 520-1503.-

******* Historia clínica de control traumático con fecha de ingreso el 30 de marzo de 2023 a las 7:26 horas. ****** -Motivo de consulta: tengo control. -Enfermedad actual: paciente masculino que ingresa en silla de ruedas en compañía de familiar en posoperatorio de osteosíntesis de fractura fragmentaria de fémur izquierdo más osteosíntesis de fractura de tercer dedo mano izquierda más confección de colgajo y curetaje óseo a este nivel del 11 de marzo de 2023, al momento con leve dolor, con buena evolución posoperatoria en manejo con anticoagulante, analgésicos y antiinflamatorios. -Al examen físico mano izquierda tercer dedo herida sana, pin de Steimman en posición, Mulo izquierdo con herida quirúrgica sana, movilidad de cadera y rodilla limitada, sin déficit neurovascular distal. -Diagnóstico: fractura de diáfisis del fémur, fractura de otro de la mano. -Se da orden de retiro de puntos, control con radiografía de mano y fémur izquierdo es en un mes, terapias físicas 20 sesiones, continuar con anticoagulantes o terminar los 30 días ordenados. -Se solicita radiografía de mano radiografía de fémur y control con especialidad de ortopedia y traumatología, terapia física integral. (ortopedia) y traumatología doctor Eduardo Enrique canal alegría.-

******* Historia clínica de trauma médico con fecha del 18 de mayo de 2023 ******* -Motivo de consulta: me mandaron a la cita. -Enfermedad actual: paciente de 26 años en posoperatorio del 11 de marzo de 2023 de osteosíntesis de fractura fragmentaria de fémur izquierdo más osteosíntesis de fractura de tercer dedo mano izquierda más confección de colgajo y curetaje óseo a este nivel, quien acude a cita de control en posoperatorio donde evidencia fractura de tercer dedo de mano consolidada, paciente con domicilio lejano, traslada del servicio urgencias para programar para extracción de material de osteosíntesis, al examen físico miembro superior izquierdo presenta calvo de Steimman en tercer dedo en adecuada posición, fijo, sin exudados en sitio de inserción, dolor a la palpación perilesional, arcos de movilidad limitados, neurovascular distal conservado. -En miembro inferior izquierdo herida quirúrgica en muslo izquierdo cicatrizada, sin signos de infección y sangrado activo, sin fístulas, movilidad de cadera conservada, neurovascular distal conservado. -Valorado por ortopedia quien indica hospitalizar para llevar a procedimiento quirúrgico de retiro de material de osteosíntesis en mano izquierda. Extracción de

Viviana Suescun

VIVIANA PAOLA SUESCUN TIGREROS
PROFESIONAL UNIVERSITARIO FORENSE

INFORME PERICIAL DE CLÍNICA FORENSE
Número único de informe: UBPOP-DSCC-02130-2023



material de osteosíntesis más curetaje ocio a nivel del tercer dedo mano izquierda procedimiento realizado sin complicaciones por el Doctor canal. -Se da cita de control con ortopedia en 15 días, curación de lesión en piel, terapia física integral. (ortopedia) traumatología Dr. Eduardo Enrique canal alegría.-

ANTECEDENTES: Médico legales: **Lesiones-Primer reconocimiento-DSCAUC-DRSOCCDTE-04751-2016** ANÁLISIS, INTERPRETACIÓN Y CONCLUSIONES Hombre adulto en contexto de accidente de tránsito , en calidad de motociclista, con fractura de huesos de la pierna derecha y fractura de radio izquierdo, se le practica cirugía Mecanismo traumático de lesión: Contundente. Incapacidad médico legal PROVISIONAL OCHENTA Y CINCO (85) DÍAS. Debe regresar a nuevo reconocimiento médico legal al término de la incapacidad provisional, con nuevo oficio de su despacho y valoración actualizada por traumatología. Secuelas médico legales a determinar . Sociales: Vive en casa familiar, convive con la madre y la esposa, cuentan los servicios públicos básicos, labora en la agricultura. Familiares: No refiere. Patológicos: No refiere. Quirúrgicos: -Osteosíntesis de radio izquierdo en 2016 -Osteosíntesis de diáfisis de tibia y peroné derecho 2016 -Osteosíntesis de fémur izquierdo por hechos investigados del 9/03/2023 -Osteosíntesis de 3 dedo de mano izquierda por hechos investigados del 9/03/2023. Traumáticos: -Fractura de radio izquierdo y tibia y peroné derecho en 2016 -Fractura fragmentaria de fémur izquierdo por hechos investigados del 9/03/2023 - Fractura de 3 dedo de mano izquierda por hechos investigados del 9/03/2023. Hospitalarios: No refiere. Psiquiátricos: No refiere. Toxicológicos: Consumo social de alcohol, niega consumo de tabaco ni de sustancias psicoactivas.

REVISIÓN POR SISTEMAS

"Mal, no puedo dormir, me duele mucho, no me puedo voltear, estoy en terapias"

EXAMEN MÉDICO LEGAL

DATOS ANTROPOMÉTRICOS: Peso: 109 kg. Talla: 177 cm.

SIGNOS VITALES: Presión arterial: 120/75 mmHg. Frecuencia cardiaca: 67 lpm. Frecuencia respiratoria: 19 rpm. Temperatura: 35.6°C.

Aspecto general: Examinado hoy a 2 meses y 14 días después de ocurridos los hechos se encuentra: Hombre adulto de 26 años de edad, con adecuada presentación, contextura gruesa, ingresa en buen estado general portando silla de ruedas

Descripción de hallazgos

- Examen mental: Hombre lúcido, orientado, en tiempo, lugar y persona, actitud motora normal, colaborador, lenguaje normal, pensamiento lógico, coherente, memoria global conservada, juicio y raciocinio conservado.
- Neurológico: Sin déficit motor ni sensitivo. Reflejos osteotendinosos normales. Marcha normal.
- Órganos de los sentidos: Ojos: pupilas isocóricas foto reactivas a la luz, sin lesiones. Nariz: Tabique centrado, sin lesiones. Oídos: De configuración normal. sin lesiones. Sin lesiones ni traumas en el momento de la valoración
- Cara, cabeza, cuello: Cuero cabelludo sin lesiones, Cara: Sin lesiones traumáticas. Cuello: Sin lesiones
- Cavidad oral: Sin lesiones ni traumas en el momento de la valoración
- ORL: Mucosas rosadas, húmedas, faringe normal, amígdalas normales. Sin lesiones ni traumas en el momento de la valoración
- Tórax: Simétrico, normo expansivo. Pulmones: murmullo vesicular presente, no ruidos sobreagregados. Corazón rítmico sin soplos audibles. Sin lesiones ni traumas en el momento de la valoración
- Senos: No aplica
- Abdomen: Blando, con abundante panículo adiposo, depresible, no doloroso a la palpación superficial o profunda, no masas, no megalias, no signos de irritación peritoneal, Sin lesiones ni

Viviana Suescun

VIVIANA PAOLA SUESCUN TIGREROS
PROFESIONAL UNIVERSITARIO FORENSE

INFORME PERICIAL DE CLÍNICA FORENSE
Número único de informe: UBPOP-DSCC-02130-2023



traumas en el momento de la valoración

- Genital: Se omite
- Espalda: Sin lesiones ni traumas en el momento de la valoración
- Región glútea: Se omite
- Axilas: Sin lesiones ni traumas en el momento de la valoración
- Miembros superiores: Extremidades presentes, completas, simétricas, móviles, no edemas, no equimosis, con: -El tercer dedo de la mano izquierda en la falange distal presenta una cicatriz irregular elevada mide 0,5 x 0,5 mm, con reconstrucción de falange distal y compromiso en el lecho y en la lámina ungueal, con herida en proceso de cicatrización en pulpejo, con costra hemática, de forma circular, que mide 0,3 x 0,3 mm, visible, con dificultad para la flexión y dolor en la manipulación, relacionadas con los hechos, sin otras lesiones ni traumas en el momento de la valoración
- Miembros inferiores: Extremidades presentes, completas, simétricas, móviles, no equimosis, con: -En la cara lateral externa del muslo izquierdo cicatriz quirúrgica, lineal, de coloración violácea, elevada, que mide 32 x 2 cm, ostensible en el momento, relacionado con los hechos, en anterior tercio distal de pierna izquierda, cicatriz quirúrgica, de coloración violácea, con tatuaje de sutura levemente elevada que mide 1,5 x 1 cm, relacionada con el hecho.- en cadera derecha izquierda cicatriz hipocrómica, horizontal, plana, que mide 15,5 x 4,5 cm, ostensible en el momento, relacionada con los hechos, sin otras lesiones ni traumas en el momento de la valoración
- Osteomuscular: Con limitación funcional para flexo extensión de rodilla izquierda e imposibilidad para la marcha por hechos investigados, resto de extremidades dentro de la normalidad
- Piel y Faneras: Lo descrito previamente además con: -En cara lateral interna, tercio distal de muslo derecho, cicatriz quirúrgica vertical, deprimida, con tatuaje de sutura, con áreas hiperocrómicas e hipocrómicas, ostensible, que mide 6 x 3 cm no relacionada con los hechos.- - En rodilla derecha cinco cicatrices hipocrómicas irregulares, con tatuaje de sutura, la más pequeña mide 0,5 x 0,5 mm y la más grande mide 4 x 3 cm, no relacionado con los hechos, en cada lateral interna tercio distal de pierna derecha, dos cicatrices hiperocrómicas, lineales, verticales, que miden 1x 1 cm y 1,5 x 1,5 cm no relacionada con los hechos. -En cara anterior tercio distal de antebrazo izquierdo cicatriz quirúrgica, vertical, irregular hipertrófica, ostensible, con tatuaje de sutura, levemente elevada que mide 9 x 1,8 cm no relacionada con los hechos, en cara lateral posterior externa de antebrazo izquierdo, tatuaje artístico con tres estrellas y nombre que dice Martha y I love qué mide 14 x 5 cm. -En articulación interfalángicas del segundo dedo, cicatriz irregular, levemente elevada, hipocrómica que mide 0,8 x 0,7 mm, visible, no relacionadas con el hecho.-
- Zona Subungueal: -El tercer dedo de la mano izquierda en la falange distal presenta una cicatriz irregular elevada mide 0,5 x 0,5 mm, con reconstrucción de falange distal y compromiso en el lecho y en la lámina ungueal, con herida en proceso de cicatrización en pulpejo, con costra hemática, de forma circular, que mide 0,3 x 0,3 mm, visible, con dificultad para la flexión y dolor en la manipulación, relacionadas con los hechos, sin otras lesiones ni traumas en el momento da la valoración
- Anal y Perianal: Se omite

ANÁLISIS, INTERPRETACIÓN Y CONCLUSIONES

Se trata de un hombre adulto de 26 años de edad examinado en contexto de lesiones personales, secundario a accidente de tránsito mientras se movilizaba como conductor de motocicleta, narra hecho ocurrido el día 9/03/2023 sobre la vía panamericana en sentido Popayán el Bordo cauca, relata que se encontraba en un trancón y un camión invade su carril y lo colisiona ocasionando traumatismo a nivel de brazo y pierna izquierda, acudió inicialmente a

Viviana Suescun

VIVIANA PAOLA SUESCUN TIGREROS
PROFESIONAL UNIVERSITARIO FORENSE

INFORME PERICIAL DE CLÍNICA FORENSE
Número único de informe: UBPOP-DSCC-02130-2023



el hospital del Bordo donde fue remitido al Hospital de Pasto, aporta historia clínica de la atención donde toman imágenes diagnósticas y documentan: Fractura fragmentaria de fémur izquierdo y fractura de 3 dedo de mano izquierda que requirió manejo por ortopedia y colocación de material de osteosíntesis, hoy a 2 meses y 14 días después de ocurridos los hechos, ingresa en buen estado general, alerta, consciente, orientado en tiempo, lugar y persona, ingresa en silla de ruedas aunque ocasionalmente hace uso de muletas las cuales no soporta por dolor de la extremidad, con signos vitales normales, sin signos de dificultad respiratoria, presenta cicatrices en proceso de remodelación en pierna izquierda, ostensibles en el momento (ver descripción de lesión en ITEM correspondiente), con dificultad para la flexo-extensión de extremidad, niega cefalea, vómitos, mareos, no focalización, no lateralización, sin otros signos de trauma físico reciente.

-Al examen físico presenta lesiones actuales consistentes con el relato de los hechos. Mecanismo traumático de lesión: Contundente. Incapacidad médico legal PROVISIONAL CIENTO CUARENTA (140) DÍAS. Debe regresar a nuevo reconocimiento médico legal al término de la incapacidad provisional, con nuevo oficio de su despacho. Secuelas médico legales a determinar...

SUGERENCIAS Y/O RECOMENDACIONES

-Se recomienda continuar con manejo médico ya estipulado por su EPS

-Se solicita acudir a un nuevo reconocimiento médico legal en un término de 6 meses y debe aportar historias clínicas de controles con especialidad tratante para definir incapacidad médico legal y/o secuelas físicas si las hubiere

Atentamente,

Viviana Suescun

VIVIANA PAOLA SUESCUN TIGREROS
PROFESIONAL UNIVERSITARIO FORENSE

NOTA: Este informe pericial fue elaborado a solicitud de autoridad competente con destino al proceso penal indicado en el oficio de remisión, no reemplaza ni homologa a la incapacidad laboral.



INSTITUTO NACIONAL DE MEDICINA LEGAL Y CIENCIAS FORENSES
UNIDAD BÁSICA POPAYAN

DIRECCIÓN: Calle 2N No 10 A 44 Barrio Modelo. POPAYÁN, CAUCA
TELEFONO: 57 6028320186 - 6028320194 Telefonía IP 6014069944 Ext 3200-3201-3202

INFORME PERICIAL DE CLÍNICA FORENSE

Número único de informe: UBPOP-DSCC-04971-2023

CIUDAD Y FECHA: POPAYÁN. 24 de noviembre de 2023
OFICIO PETITORIO: No. sin - 2023-11-09. Ref: Noticia criminal 196226008771202300003 -
AUTORIDAD SOLICITANTE: 1 LOCAL
FISCALIA GENERAL DE LA NACION
AUTORIDAD DESTINATARIA: 1 LOCAL
FISCALIA GENERAL DE LA NACION
CALLE 6 NO. 3-46
ROSAS, CAUCA

NOMBRE EXAMINADO: HAMILTON MARTINEZ CRUZ
IDENTIFICACIÓN: CC 1002860606
EDAD REFERIDA: 26 años
ASUNTO: Lesiones

Metodología:

• La aplicación del método científico en el desarrollo de las valoraciones medicolegales, la documentación y el manejo técnico de los elementos de prueba recolectados y asociados, que deberán ser utilizados y analizados en el contexto específico de cada caso; como se establece en el Reglamento Técnico para el Abordaje Integral de Lesiones en Clínica Forense DG-M-RT-01-V01, Versión 01 de octubre de 2010.

Examinado hoy viernes 24 de noviembre de 2023 a las 08:13 horas en Segundo Reconocimiento Médico Legal. Previa explicación de los procedimientos a realizar en la valoración, la importancia de los mismos para el proceso judicial o administrativo, se diligencia el consentimiento informado, se toma firma y huella dactilar del índice derecho del examinado en el consentimiento informado

INFORMACIÓN ADICIONAL AL COMENZAR EL ABORDAJE FORENSE: Aporta OFICIO PETITORIO DE LA FISCALIA .

ATENCIÓN EN SALUD: Fue atendido en Clínica Traumática . Aporta copia de historia clínica número 1002860606, que refiere en sus partes pertinentes lo siguiente: Clínica traumática 25 de septiembre del 2023 motivo de consulta tengo control enfermedad actual paciente masculina 25 años de edad en postoperatorio de osteosíntesis de fractura fragmentaria de fémur izquierdo más osteosíntesis de fractura de Tercer dedo mano izquierda más confección de colgajo y curetaje óseo a este nivel el 11 de marzo del 2023 más retiro de material de osteosíntesis En tercer dedo de mano izquierda el 18 de mayo del 2023 en manejo con terapias físicas para rehabilitación acude con radiografía de control al examen físico muslo izquierdo con herida sana atrofia muscular movilidad de cadera y rodillo izquierdos adecuadas sin déficit neurovascular distal mano izquierda tercer dedo avería quirúrgica sana movilidad limitada sin déficit neurovascular distal diagnóstico clínico osteosíntesis de fractura fragmentaria de fémur izquierdo más osteosíntesis de fractura de Tercer dedo mano izquierda más confección de colgado y curetaje a este nivel me retiro de material de osteosíntesis se da orden para terapias físicas 20 en mano izquierda y 20 miembro inferior izquierdo control en tres meses con radiografía de control firma Eduardo canal ortopedia .

ANTECEDENTES: Médico legales: -Examinado martes 23 de mayo de 2023 a las 07:31 horas en Primer Reconocimiento Médico Legal. **RELATO DE LOS HECHOS:** El examinado refiere que " Eso fue el día, 9 de marzo del 2023 más o menos a las 11 de la mañana, iba motocicleta de

David Ojeda

DAVID ANDRES OJEDA MARTINEZ
PROFESIONAL UNIVERSITARIO FORENSE

Aportamos a la justicia en favor de la vida

INFORME PERICIAL DE CLÍNICA FORENSE
Número único de informe: UBPOP-DSCC-04971-2023



Popayán al bordo en el sector del peaje, iba conduciendo, portaba casco, iba con un primo, bajaba por la derecha y en un trancón por adelantarme, el "man" iba en un camión, me invadió el carril, yo trate de frenar y caí inconsciente, me golpee la mano y la pierna izquierda, antes de llegar la ambulancia empecé a recobrar el sentido, inicialmente me llevaron al hospital de El bordo y después me remitieron a Pasto". ATENCIÓN EN SALUD: Fue atendido en Clínica de ortopedia y fracturas traumática S.A.S. Aporta copia de historia clínica número 1002860606, que refiere en sus partes pertinentes lo siguiente: ***Clínica de ortopedia fracturas traumática - epicrisis con fecha de ingreso el 10 de marzo de 2023 y regreso el 12 de marzo de 2023 a las 11:51.** -Se revisan 10 folios aportadas por el examinado el cual queda en archivo esta institución- -Motivo de consulta: me choque en la moto. -Enfermedad actual: paciente de 25 años que ingresa en compañía de personal de ambulancia por cuadro clínico del 9 de marzo de 2023 aproximadamente a las 12 horas en el sector del peaje del bordo consistente en accidente de tránsito en moto en calidad de conductor al colisionar con vehículo tipo camión, ocasionando trauma nivel de reja costal izquierda, mano y fémur izquierdo, con posterior dolor de intensidad ocho de 10 en escala análoga del dolor, asociado a edema, escoriaciones y limitación funcional, niega trauma craneoencefálico, niega abdominal, niega otra sintomatología y en el momento, en el hospital del bordo toman radiografías y evidencia fractura de falange distal de tercer dedo de mano izquierdo y fractura de fémur que remiten para valoración por ortopedia, no presenta sintomatología respiratoria, niega otros asociados. -Al examen físico dolor y edema en mano izquierda, con herida en falange distal del tercer dedo con pérdida de uña y sangrado escaso del hecho ungueal, miembro superior izquierdo con edema y deformidad, neurovascular distal conservado. -Diagnóstico: fractura de fémur parte no especificada, fractura de otro de la mano, contusión de tórax.- **valoración por ortopedia**Paciente con trauma en mano izquierda y en tercer dedo, pérdida del hecho ungueal con amputación traumática, se indica lavado, desbridamiento colgajo y osteosíntesis, además trauma en miembro inferior izquierdo con radiografía que evidencia fractura de fémur izquierdo compleja, se pasa turno para cirugía. **Nota operatoria: fractura fragmentaria de fémur izquierdo desplazada e inestable además fractura expuesta grado IIIA del tercer dedo con daño del hecho ungueal en mano izquierda, procedimiento quirúrgico de osteosíntesis de fractura fragmentaria de fémur izquierdo, más osteosíntesis de fractura de tercer dedo mano izquierda más confección de colgajo y curetaje óseo a este nivel, Ortopedia: Doctor canal. Se realiza procedimiento sin complicaciones. -Se da egreso con fórmula médica, cita de control en 15 días con doctor canal, no retiro de puntos hasta valoración con ortopedia, curación, uso de muletas, no puede pisar con pies quieto, cuidado de cavo implantado en mano, no retirar, no rascarse las heridas, mantener las uñas cortas, signos de alarma. -Ortopedia y traumatología: Doctor Eduardo Enrique canal alegría, RM# 520-1503.- *** Historia clínica de control traumática con fecha de ingreso el 30 de marzo de 2023 a las 7:26 horas.** -Motivo de consulta: tengo control. -Enfermedad actual: paciente masculino que ingresa en silla de ruedas en compañía de familiar en posoperatorio de osteosíntesis de fractura fragmentaria de fémur izquierdo más osteosíntesis de fractura de tercer dedo mano izquierda más confección de colgajo y curetaje óseo a este nivel del 11 de marzo de 2023, al momento con leve dolor, con buena evolución posoperatoria en manejo con anticoagulante, analgésicos y antiinflamatorios. -Al examen físico mano izquierda tercer dedo herida sana, pin de Steimman en posición, Mulo izquierdo con herida quirúrgica sana, movilidad de cadera y rodilla limitada, sin déficit neurovascular distal. -Diagnóstico: fractura de diáfisis del fémur, fractura de otro de la mano. -Se da orden de retiro de puntos, control con radiografía de mano y fémur izquierdo es en un mes, terapias físicas 20 sesiones, continuar con anticoagulantes o terminar los 30 días ordenados. -Se solicita radiografía de mano radiografía de fémur y control con especialidad de ortopedia y traumatología, terapia física integral. (ortopedia) y traumatología doctor Eduardo Enrique canal alegría.- ***Historia clínica de trauma

David Ojeda

DAVID ANDRES OJEDA MARTINEZ
PROFESIONAL UNIVERSITARIO FORENSE

Aportamos a la justicia en favor de la vida

INFORME PERICIAL DE CLÍNICA FORENSE
Número único de informe: UBPOP-DSCC-04971-2023



medical con fecha del 18 de mayo de 2023*** -Motivo de consulta: me mandaron a la cita. - Enfermedad actual: paciente de 26 años en posoperatorio del 11 de marzo de 2023 de osteosíntesis de fractura fragmentaria de fémur izquierdo más osteosíntesis de fractura de tercer dedo mano izquierda más confección de colgajo y curetaje óseo a este nivel, quien acude a cita de control en posoperatorio donde evidencia fractura de tercer dedo de mano consolidada, paciente con domicilio lejano, traslada del servicio urgencias para programar para extracción de material de osteosíntesis, al examen físico miembro superior izquierdo presenta calvo de Steimman en tercer dedo en adecuada posición, fijo, sin exudados en sitio de inserción, dolor a la palpación perilesional, arcos de movilidad limitados, neurovascular distal conservado. -En miembro inferior izquierdo herida quirúrgica en muslo izquierdo cicatrizada, sin signos de infección y sangrado activo, sin fístulas, movilidad de cadera conservada, neurovascular distal conservado. -Valorado por ortopedia quien indica hospitalizar para llevar a procedimiento quirúrgico de retiro de material de osteosíntesis en mano izquierda. Extracción de material de osteosíntesis más curetaje ocio a nivel del tercer dedo mano izquierda procedimiento realizado sin complicaciones por el Doctor canal. -Se da cita de control con ortopedia en 15 días, curación de lesión en piel, terapia física integral. (ortopedia) traumatología Dr. Eduardo Enrique canal alegría.-. EXAMEN MÉDICO LEGAL DATOS ANTROPOMÉTRICOS: Peso: 109 kg. Talla: 177 cm. SIGNOS VITALES: Presión arterial: 120/75 mmHg. Frecuencia cardiaca: 67 lpm. Frecuencia respiratoria: 19 rpm. Temperatura: 35.6°C. Aspecto general: Examinado hoy a 2 meses y 14 días después de ocurridos los hechos se encuentra: Hombre adulto de 26 años de edad, con adecuada presentación, contextura gruesa, ingresa en buen estado general portando silla de ruedas - Miembros superiores: Extremidades presentes, completas, simétricas, móviles, no edemas, no equimosis, con: -El tercer dedo de la mano izquierda en la falange distal presenta una cicatriz irregular elevada mide 0,5 x 0,5 mm, con reconstrucción de falange distal y compromiso en el lecho y en la lámina ungueal, con herida en proceso de cicatrización en pulpejo, con costra hemática, de forma circular, que mide 0,3 x 0,3 mm, visible, con dificultad para la flexión y dolor en la manipulación, relacionadas con los hechos, sin otras lesiones ni traumas en el momento de la valoración - Miembros inferiores: Extremidades presentes, completas, simétricas, móviles, no equimosis, con: -En la cara lateral externa del muslo izquierdo cicatriz quirúrgica, lineal, de coloración violácea, elevada, que mide 32 x 2 cm, ostensible en el momento, relacionado con los hechos, en anterior tercio distal de pierna izquierda, cicatriz quirúrgica, de coloración violácea, con tatuaje de sutura levemente elevada que mide 1,5 x 1 cm, relacionada con el hecho.- en cadera derecha izquierda cicatriz hipocrómica, horizontal, plana, que mide 15,5 x 4,5 cm, ostensible en el momento, relacionada con los hechos, sin otras lesiones ni traumas en el momento de la valoración - Osteomuscular: Con limitación funcional para flexo extensión de rodilla izquierda e imposibilidad para la marcha por hechos investigados, resto de extremidades dentro de la normalidad - Piel y Faneras: Lo descrito previamente además con: -En cara lateral interna, tercio distal de muslo derecho, cicatriz quirúrgica vertical, deprimida, con tatuaje de sutura, con áreas hipercrómicas e hipocrómicas, ostensible, que mide 6 x 3 cm no relacionada con los hechos.- -En rodilla derecha cinco cicatrices hipocrómicas irregulares, con tatuaje de sutura, la más pequeña mide 0,5 x 0,5 mm y la más grande mide 4 x 3 cm, no relacionado con los hechos, en cada lateral interna tercio distal de pierna derecha, dos cicatrices hipercrómicas, lineales, verticales, que miden 1x 1 cm y 1,5 x 1,5 cm no relacionada con los hechos. -En cara anterior tercio distal de antebrazo izquierdo cicatriz quirúrgica, vertical, irregular hipertrófica, ostensible, con tatuaje de sutura, levemente elevada que mide 9 x 1,8 cm no relacionada con los hechos, en cara lateral posterior externa de antebrazo izquierdo, tatuaje artístico con tres estrellas y nombre que dice Martha y I love qué mide 14 x 5 cm. -En articulación interfalángicas del segundo dedo, cicatriz irregular, levemente elevada, hipocrómica que mide 0,8 x 0,7 mm, visible, no relacionadas con

David Ojeda

DAVID ANDRES OJEDA MARTINEZ
PROFESIONAL UNIVERSITARIO FORENSE

Aportamos a la justicia en favor de la vida

INFORME PERICIAL DE CLÍNICA FORENSE
Número único de informe: UBPOP-DSCC-04971-2023



el hecho.- - Zona Subungueal: -El tercer dedo de la mano izquierda en la falange distal presenta una cicatriz irregular elevada mide 0,5 × 0,5 mm, con reconstrucción de falange distal y compromiso en el lecho y en la lámina ungueal, con herida en proceso de cicatrización en pulpejo, con costra hemática, de forma circular, que mide 0,3 × 0,3 mm, visible, con dificultad para la flexión y dolor en la manipulación, relacionadas con los hechos, sin otras lesiones ni traumas en el momento da la valoración **ANÁLISIS, INTERPRETACIÓN Y CONCLUSIONES** Se trata de un hombre adulto de 26 años de edad examinado en contexto de lesiones personales, secundario a accidente de tránsito mientras se movilizaba como conductor de motocicleta, narra hecho ocurrido el día 9/03/2023 sobre la vía panamericana en sentido Popayán el Bordo cauca, relata que se encontraba en un trancón y un camión invade su carril y lo colisiona ocasionando traumatismo a nivel de brazo y pierna izquierda, acudió inicialmente a el hospital del Bordo donde fue remitido al Hospital de Pasto, aporta historia clínica de la atención donde toman imágenes diagnósticas y documentan: Fractura fragmentaria de fémur izquierdo y fractura de 3 dedo de mano izquierda que requirió manejo por ortopedia y colocación de material de osteosíntesis, hoy a 2 meses y 14 días después de ocurridos los hechos, ingresa en buen estado general, alerta, consciente, orientado en tiempo, lugar y persona, ingresa en silla de ruedas aunque ocasionalmente hace uso de muletas las cuales no soporta por dolor de la extremidad, con signos vitales normales, sin signos de dificultad respiratoria, presenta cicatrices en proceso de remodelación en pierna izquierda, ostensibles en el momento (ver descripción de lesión en ITEM correspondiente), con dificultad para la flexo-extensión de extremidad, niega cefalea, vómitos, mareos, no focalización, no lateralización, sin otros signos de trauma físico reciente.-Al examen físico presenta lesiones actuales consistentes con el relato de los hechos. Mecanismo traumático de lesión: Contundente. Incapacidad médico legal PROVISIONAL CIENTO CUARENTA (140) DÍAS. Debe regresar a nuevo reconocimiento médico legal al término de la incapacidad provisional, con nuevo oficio de su despacho. Secuelas médico legales a determinar...**SUGERENCIAS Y/O RECOMENDACIONES** -Se recomienda continuar con manejo médico ya estipulado por su EPS -Se solicita acudir a un nuevo reconocimiento médico legal en un término de 6 meses y debe aportar historias clínicas de controles con especialidad tratante para definir incapacidad médico legal y/o secuelas físicas si las hubiere. Sociales: Vive en casa familiar, convive con la madre y la esposa, cuentan los servicios públicos básicos, labora en la agricultura. Familiares: No refiere. Patológicos: No refiere. Quirúrgicos: - Osteosíntesis de radio izquierdo en 2016 -Osteosíntesis de diáfisis de tibia y peroné derecho 2016 -Osteosíntesis de fémur izquierdo por hechos investigados del 9/03/2023 -Osteosíntesis de 3 dedo de mano izquierda por hechos investigados del 9/03/2023. Traumáticos: -Fractura de radio izquierdo y tibia y peroné derecho en 2016 -Fractura fragmentaria de fémur izquierdo por hechos investigados del 9/03/2023 -Fractura de 3 dedo de mano izquierda por hechos investigados del 9/03/2023. Hospitalarios: No refiere. Psiquiátricos: No refiere. Toxicológicos: Consumo social de alcohol, niega consumo de tabaco ni de sustancias psicoactivas.

REVISIÓN POR SISTEMAS

" Me duele mucho la pierna, cuando hace frio peor, no puedo caminar bien"

EXAMEN MÉDICO LEGAL

DATOS ANTROPOMÉTRICOS: Peso: 105 kg. Talla: 170 cm.

SIGNOS VITALES: Presión arterial: 120/70 mmHg. Frecuencia cardiaca: 85 lpm. Frecuencia respiratoria: 20 rpm.

Aspecto general: Ingresó masculino de 26 años de edad a 8 meses y 15 días

- Examen mental: Hombre lúcido, orientado, en tiempo, lugar y persona, actitud motora normal, colaborador, lenguaje normal, pensamiento lógico, coherente, memoria global conservada, juicio y raciocinio conservado.

- Neurológico: Sin déficit motor ni sensitivo. Reflejos osteotendinosos normales. Marcha normal.

David Ojeda

DAVID ANDRÉS OJEDA MARTÍNEZ
PROFESIONAL UNIVERSITARIO FORENSE

Aportamos a la justicia en favor de la vida

INFORME PERICIAL DE CLÍNICA FORENSE
Número único de informe: UBPOP-DSCC-04971-2023



- Órganos de los sentidos: Ojos: pupilas isocóricas foto reactivas a la luz, sin lesiones. Nariz: Tabique centrado, sin lesiones. Oídos: De configuración normal. sin lesiones. Sin lesiones ni traumas en el momento de la valoración
- Cara, cabeza, cuello: Cuero cabelludo sin lesiones, Cara: Sin lesiones traumáticas. Cuello: Sin lesiones
- Cavidad oral: Sin lesiones ni traumas en el momento de la valoración
- ORL: Mucosas rosadas, húmedas, faringe normal, amígdalas normales. Sin lesiones ni traumas en el momento de la valoración
- Tórax: Simétrico, normo expansivo. Pulmones: murmullo vesicular presente, no ruidos sobreagregados. Corazón rítmico sin soplos audibles. Sin lesiones ni traumas en el momento de la valoración
- Senos: No aplica
- Abdomen: Blando, con abundante panículo adiposo, depresible, no doloroso a la palpación superficial o profunda, no masas, no megalias, no signos de irritación peritoneal, Sin lesiones ni traumas en el momento de la valoración
- Genital: Se omite
- Espalda: Sin lesiones ni traumas en el momento de la valoración
- Región glútea: Se omite
- Axilas: Sin lesiones ni traumas en el momento de la valoración
- Miembros superiores: Extremidades presentes, completas, simétricas, móviles, con: -El tercer dedo de la mano izquierda en la falange distal presenta una cicatriz irregular elevada mide 0,5 x 0,5 mm, falange media con desviación cubital, arcos de movilidad completos.
- Miembros inferiores: Extremidades presentes, completas, simétricas, móviles, no equimosis, con: -En la cara lateral externa del muslo izquierdo cicatriz quirúrgica, lineal, plana, hipercrómica, que mide 32 x 2 cm, ostensible en el momento, relacionado con los hechos, en cara anterior tercio distal de pierna izquierda, cicatriz quirúrgica, hipercrómica de con tatuaje de sutura levemente elevada que mide 1,5 x 1 cm, relacionada con el hecho.- en cadera izquierda cicatriz hipercrómica, horizontal, plana, que mide 15,5 x 4,5 cm, ostensible en el momento, relacionada con los hechos, -arcos de movilidad en cadera completos, con dolor a la abducción. marcha antálgica con dolor a la movilización de la articulación en rodilla izquierda
- Osteomuscular: Con limitación funcional para flexo extensión de rodilla izquierda, marcha sin apoyo antálgica
- Piel y Faneras: Lo descrito previamente además con: -En cara lateral interna, tercio distal de muslo derecho, cicatriz quirúrgica vertical, deprimida, con tatuaje de sutura, con áreas hipercrómicas e hipocrómicas, ostensible, que mide 6 x 3 cm no relacionada con los hechos.- - En rodilla derecha cinco cicatrices hipocrómicas irregulares, con tatuaje de sutura, la más pequeña mide 0,5 x 0,5 mm y la más grande mide 4 x 3 cm, no relacionado con los hechos, en cada lateral interna tercio distal de pierna derecha, dos cicatrices hipercrómicas, lineales, verticales, que miden 1 x 1 cm y 1,5 x 1,5 cm no relacionada con los hechos. -En cara anterior tercio distal de antebrazo izquierdo cicatriz quirúrgica, vertical, irregular hipertrófica, ostensible, con tatuaje de sutura, levemente elevada que mide 9 x 1,8 cm no relacionada con los hechos, en cara lateral posterior externa de antebrazo izquierdo, tatuaje artístico con tres estrellas y nombre que dice Martha y I love qué mide 14 x 5 cm. -En articulación interfalángicas del segundo dedo, cicatriz irregular, levemente elevada, hipocrómica que mide 0,8 x 0,7 mm, visible, no relacionadas con el hecho.-
- Zona Subungueal: -El tercer dedo de la mano izquierda en la falange distal presenta una cicatriz irregular elevada mide 0,5 x 0,5 mm relacionadas con los hechos, sin otras lesiones ni traumas en el momento de la valoración
- Anal y Perianal: Se omite

David Ojeda

DAVID ANDRES OJEDA MARTINEZ
PROFESIONAL UNIVERSITARIO FORENSE

Aportamos a la justicia en favor de la vida



ANÁLISIS, INTERPRETACIÓN Y CONCLUSIONES

Del primer reconocimiento: Se trata de un hombre adulto de 26 años de edad examinado en contexto de lesiones personales, secundario a accidente de tránsito mientras se movilizaba como conductor de motocicleta, narra hecho ocurrido el día 9/03/2023 sobre la vía panamericana en sentido Popayán el Bordo cauca, relata que se encontraba en un trancón y un camión invade su carril y lo colisiona ocasionando traumatismo a nivel de brazo y pierna izquierda, acudió inicialmente a el hospital del Bordo donde fue remitido al Hospital de Pasto, aporta historia clínica de la atención donde toman imágenes diagnósticas y documentan: Fractura fragmentaria de fémur izquierdo y fractura de 3 dedo de mano izquierda que requirió manejo por ortopedia y colocación de material de osteosíntesis, hoy a 2 meses y 14 días después de ocurridos los hechos, ingresa en buen estado general, alerta, consciente, orientado en tiempo, lugar y persona, ingresa en silla de ruedas aunque ocasionalmente hace uso de muletas las cuales no soporta por dolor de la extremidad, con signos vitales normales, sin signos de dificultad respiratoria, presenta cicatrices en proceso de remodelación en pierna izquierda, ostensibles en el momento (ver descripción de lesión en ITEM correspondiente), con dificultad para la flexo-extensión de extremidad, niega cefalea, vómitos, mareos, no focalización, no lateralización, sin otros signos de trauma físico reciente.-Al examen físico presenta lesiones actuales consistentes con el relato de los hechos. Mecanismo traumático de lesión: Contundente. Incapacidad médico legal PROVISIONAL CIENTO CUARENTA (140) DÍAS. Debe regresar a nuevo reconocimiento médico legal al término de la incapacidad provisional, con nuevo oficio de su despacho. Secuelas médico legales a determinar..."

El día de hoy a 8 meses y 15 días de los hechos, con control actualizado y examen medico legal descrito se concluye:

Mecanismo traumático de lesión: Contundente. Incapacidad médico legal DEFINITIVA CIENTO CUARENTA (140) DÍAS. SECUELAS MÉDICO LEGALES: Deformidad física que afecta el cuerpo de carácter por definir; Perturbación funcional de órgano locomoción de carácter por definir; Perturbación funcional de miembro inferior izquierdo de carácter por definir; Para determinar el carácter de la Secuela Médico Legal, se requiere una nueva valoración en 4 meses (120 días), debe aportar copia completa de control por ortopedia

Atentamente,

David Ojeda

DAVID ANDRES OJEDA MARTINEZ
PROFESIONAL UNIVERSITARIO FORENSE

Aportamos a la justicia en favor de la vida

NOTA: Este informe pericial fue elaborado a solicitud de autoridad competente con destino al proceso penal indicado en el oficio de remisión, no reemplaza ni homologa a la incapacidad laboral.

No. H. C.	1002860606 - 179506	Fecha Ingreso	10/03/2023 00:23	Fecha Egreso	12/03/2023 11:51
-----------	---------------------	---------------	------------------	--------------	------------------

IDENTIFICACIÓN DEL PACIENTE

PACIENTE	HAMILTON MARTINEZ CRUZ	DOC. ID.	CC1002860606
LUGAR NAC.	PATIA (EL BORDO)	FEC. NAC.	01/04/1997
E. CIVIL	UNION LIBRE	EDAD	25 Años
OCUPACIÓN	NO SE TIENE INFORMACION	SEXO	MASCULINO
CIUDAD	PATIA (EL BORDO)	BARRIO	Rural (Rural)
DIRECCIÓN	VEREDA BEYANIA	TELÉFONO	3215434692
ESTRATO	BENEFICIARIO	GS - RH	0*
ACUIDENTE	VANESA LEDEZMA	TELÉFONO	3128466112
PARENTESCO	ESPOSO (A)	REGIMEN	TOMADOR / AMPARADO SOAT
EMPRESA	LA PREVISORA S. A.	TRIAGE	3
SERVICIO	HOSPITALIZADO	CAMA	503A
IPS			
Procedencia	PRIMER NIVEL DE ATENCION		

RESUMEN HISTORIA CLINICA

MOTIVO CONSULTA	"ME CHOQUE EN LA MOTO"
ENFERMEDAD ACTUAL	PACIENTE DE 25 AÑOS DE EDAD QUIEN INGRESA EN COMPANIA DE PERSONAL DE AMBULANCIA POR CUADRO CLINICO DEL 09/03/2023 APROXIMADAMENTE A LAS 12 HORAS EN EL SECTOR DE EL PEAJE (EL BORDO) CONSISTENTE EN ACCIDENTE DE TRANSITO EN MOTO EN CALIDAD DE CONDUCTOR AL COLISIONAR CON VEHICULO TIPO CAMION OCASIONANDO TRAUMA A NIVEL DE REJA COSTAL IZQUIERDA, MANO IZQUIERDA Y FEMUR IZQUIERDO CON POSTERIOR DOLOR DE INTENSIDAD 8/10 EN ESCALA ANALOGA DEL DOLOR ASOCIADO A EDEMA, ESCORIACIONES Y LIMITACION FUNCIONAL. NIEGA TRAUMA CRANEOENCEFALICO, NIEGA ABDOMINAL, NIEGA ALGUNA OTRA SINTOMATOLOGIA EN EL MOMENTO. ACUDE A HOSPITAL DEL BORDO CONDE TOMAN RADIOGRAFIS Y EVIDENCIAN FRACTURA DE FALANGE DISTAL DE TERCER DEDO DE MANO IZQUIERDA Y FRACTURA DE FEMUR OR O QUE REMITEN PARA VALORACION POR ORTOPEdia, NO PRESENTA SINTOMATOLOGIA RESPIRATORIA, NIEGA CONTACTO ESTRECHO EN LOS ULTIMOS 14 DIAS CON UN CASO SOSPECHOSO O CONFIRMADO DE INFECCION POR EL NUEVO CORONAVIRUS. NIEGA SINTOMATOLOGIA RESPIRATORIA EN NUCLEO FAMILIAR. SE VALORA PACIENTE CON ELEMENTOS DE PROTECCION PERSONAL SEGUN PROTOCOLO INSTITUCIONAL.

HALLAZGOS REVISIÓN POR SISTEMAS

S. Osteomuscular	DOLOR EN MANO IZQUIERDA Y EN MUSLO IZQUIERDO
TENDONES	DESCRIPCIÓN ANTECEDENTE 5
QUIRURGICOS	OSTEOSINTESIS DE RADIO IZQUIERDO Y TIBIA DERECHA 10/03/2023
FARMACOLOGICOS	NO REFIERE 10/03/2023
LABORATORIA	NO REFIERE 10/03/2023
ANATOMIA	NO REFIERE 10/03/2023
PATOLOGICOS	NO REFIERE 10/03/2023

P. ARTERIAL	130/80	PULSO	102	F. RESPIRATORIA	22	T*	36	PESO	115	TALLA	178	IMC	36.29
ESTADO GENERAL	REGULAR, ALGICO												
GLASGOW	15												

HALLAZGOS EXAMEN FISICO

1. Cabeza	NORMOCEFALO	11. Abdomen	A LA PALPACION ES BLANDO DEPRESIBLE NO DOLOROSO, AUSCULTACION RUIDOS HIGROAEREOS PRESENTES
2. Ojos	PUPILAS ISOCORICAS NORMORREACTIVAS A LA LUZ, CONJUNTIVAS ROSADAS, HUMEDAS	12. Pelvis	SIN ALTERACIONES
3. Oidos	SIN HALLAZGOS	13. Tacto Rectal	DIFERIDO
4. Nariz	SIN HALLAZGOS	14. Genitourinario	NORMOCONFIGURADO
5. Boca	MUCOSA ORAL HUMEDA	15. Extremidades Sup	MANO IZQUIERDA CON HERIDA EN FALANGE DISAL DE TERCER DEDO CON PERDIDA DE UÑA Y SANGRADO ESCASO DE LECHO UNGEAL
5. Garganta	NO SE EVIDENCIAN SIGNOS DE INFECCION	16. Extremidades Inf	MUSLO IZQUIERDO CON EDEMA Y DEFORMIDAD, NEUROVASCULAR DISTAL CONSERVADO
7. Cuello	SIMETRICO, MOVIL, SIN ADENOPATIAS	17. Espalda	SIN ALTERACIONES
8. Torax	SIMETRICO, NORMOEXPANSIBLE, NO SE EVIDENCIA TIRAJES INTERCOSTALES, DOLOR A PALPACION EN REJA COSTAL IZQUIERDA	18. Piel	SIN ALTERACIONES
9. Corazón	RITMICO, NO SE AUSCULTAN SOPLOS	19. Endocrino	NORMAL
10. Pulmón	MURMULLO VESICULAR CONSERVADO, NO SOBREGREGADOS	20. Sistema Nervioso	CONCIENTE ORIENTADO EN SUS TRES ESFERAS, GLASGOW 15/15, ALERTA, ESTABLECE CONTACTO CON EL EXAMINADOR

DATOS DE INGRESO

DX PRINCIPAL	S729 - FRACTURA DEL FEMUR- PARTE NO ESPECIFICADA		
TIPO DX	IMPRESION DIAGNOSTICA		
CAUSA EXTERNA	02 - ACCIDENTE DE TRANSITO	VIA DE INGRESO	URGENCIAS
RELACIONADO 1	S626 - FRACTURA DE OTRO DEDO DE LA MANO		
RELACIONADO 2	S202 - CONTUSION DEL TORAX		

DATOS DE EGRESO

DX PRINCIPAL	S729 - FRACTURA DEL FEMUR- PARTE NO ESPECIFICADA		
TIPO DX	CONFIRMADO NUEVO		
RELACIONADO 3	0 - SIN ESPECIFICAR		
CAUSA EGRESO	DADO DE ALTA	DESTINO EGRESO	DADO DE ALTA
ESTADO AL EGRESO	VIVO	DIAS INCAPACIDAD	0

EVOLUCIONES

10/03/2023 02:05 - TAQUEZ CHAVEZ JHON HAIDER - GENERAL PACIENTE CON HISTORIA CLINICA DESCRITA AL MOMENTO HEMODINAMICAMENTE ESTABLE AFEBRIL, HIDRTADO, EN MANEJO ANTIBIOTICO Y ANAGESCIO, PENDIENTE VALORACION POR ORTOPEDIA, CONTROL DE SIGNOS VITALES E INFROMAR CAMBIOS
10/03/2023 03:05 - CORTES ESPAÑA ROLAND DAVID - GENERAL ***NOTA MEDICA*** SE PASA A SALA DE YESOS Y SE APLICA FERULA DE ZIMMER EN TERCER DEDO DE MANO IZQUIERDA, PACIENTE ALGICO, NO PERMITE INMOVILIZACION NI COLOCACION DE TRACCION CUTANEA EN MIEMBRO INFERIOR IZQUIERDO POR DOLOR, SE INFORMA A JEFE DE TURNO
10/03/2023 03:35 - TAQUEZ CHAVEZ JHON HAIDER - GENERAL PACIENTE CON HISTORIA CLINICA DESCRITA AL MOMENTO HEMODINAMICAMENTE ESTABLE AFEBRIL, HIDRTADO, EN MANEJO ANTIBIOTICO Y ANAGESCIO, PENDIENTE VALORACION POR ORTOPEDIA, CONTROL DE SIGNOS VITALES E INFROMAR CAMBIOS
10/03/2023 06:39 - CANAL ALEGRIA EDUARDO ENRIQUE - ORTOPEDIA Y TRAUMATOLOGIA ***VALORACION POR ORTOPEDIA***
PAICNETE CON HISTORIA CLINICA DESCRITA CON TRAUMA EN MANO IZQUIERDA TRAUMA EN 3 DEDO PERDIDA DE LECHO UNGUEAL CON AMPUTACION TRAUMATICA SE INDICA LAVADO DESBRIDAMIENTO COLGAJO Y OSTEOSINTESIS SE SOLICITA CLAVOS DE STEIMANN, ADEMAS TRAUMNA EN MUSLO IZQUIERDO CON RADIOGRAFIA SE EVIDENCIA FRACTURA DE FEMUR IZQUIERDO CV COMPLEJA SE SOLICITA VANDAS DE CERCLAJE CLAVO ENDOMEDULAR BLOQUEO, SE EXPLICA CONDUCTA A PACIENTE QUE IN REFIERE ACPETAR Y ENTENDER.
10/03/2023 13:12 - MAYA ARISTIZABAL ZULY ANDREA - NUTRICION **NUTRICION Y DIETETICA** - DIETA SEMIBLANDA TIPO PURE - HIPERPROTEICA (PROTEINA EN DOBLE PORCIÓN EN DESAYUNO, ALMUERZO Y CENA) - HIPOGRASA (SIN LACTEOS) MÁS ADICIÓN DE FRUTA EN PURÉ Y GELATINA EN DESAYUNO, ALMUERZO Y CENA. - SE SOLICITA PERFIL NUTRICIONAL - CONTROL DE INGESTA EN 24 HORAS Y CON REPORTE DE LABORATORIOS
10/03/2023 13:19 - ZAPATA RAMIREZ LUIS CARLOS - GENERAL PACIENTE CON EDEMA DE TEJIDOS BLANDOS EN MUSLO IZQUIERDO, ORTOPEDISTA DE TURNO, DR CANAL, ORDENA MANEJO ANTIEDEMA POR 24 HORAS Y REPROGRAMAR CIRUGIA
10/03/2023 13:20 - ZAPATA RAMIREZ LUIS CARLOS - GENERAL PACIENTE CON FRACTURA EXPUESTA GRADO IIIA DE FALANGE DISTAL DE 3 DEDO DE MANO IZQUIERDA, SE INICIA MANEJO CON GENTAMICINA 160 MILIGRAMOS ENDOVENOSOS
11/03/2023 00:16 - JIMENEZ GIRALDO WILSON FERNANDO - GENERAL PACIENTE HEMODINAMICAMENTE ESTABLE EN MANEJO ANTIBIOTICO Y ANALGESICO, SEGUN EVOLUCION DE TEJIDOS BLANDOS SE PROGRAMARA PARA PROCEDIMIENTO QUIRURGICO, SE CONTINUA TRATAMIENTO INSTAURADO,
11/03/2023 09:38 - ZAPATA RAMIREZ LUIS CARLOS - GENERAL PACIENTE CON EDEMA DE TEJIDOS BLANDOS EN MUSLO IZQUIERDO, ORTOPEDISTA DE TURNO, DR CANAL, ORDENA MANEJO ANTIEDEMA POR 24 HORAS Y REPROGRAMAR CIRUGIA
11/03/2023 09:39 - ZAPATA RAMIREZ LUIS CARLOS - GENERAL PACIENTE ESTABLE, CON MEJORIA DEL EDEMA, SE ORDENA PREPARAR PARA CIRUGIA
11/03/2023 11:12 - MAYA ARISTIZABAL ZULY ANDREA - NUTRICION **NUTRICION Y DIETETICA** PACIENTE MASCULINO DE 25 AÑOS DE EDAD CON DIAGNOSTICOS: RISK SCREENING SCORE 3 SEGUN NRS 2002 - DOLOR Y DIFICULTAR A LA MASTICACION - OBESIDAD GRADO II - FRACTURA DE FEMUR IZQUIERDO - FRACTURA EXPUESTA GRADO II DE FALANGE DISTAL TERCER DEDO MANO IZQUIERDA - CONTUSIÓN DE TORAX - NECESIDADES NUTRICIONALES AUMENTADAS ASOCIADAS A DIAGNOSTICOS. SE REALIZA CONTROL DE INGESTA Y CON REPORTE DE LABORATORIOS. PACIENTE QUE AL MOMENTO DE LA VALORACION NO SE ENCUENTRA EN UNIDAD YA QUE FUE LLEVADO A CIRUGIA, SINEMBARGO PERSONAL DE ENFERMERIA INFORMA QUE HASTA EL DIA DE AYER PACIENTE RECIBE DIETA MODIFICADA EN CONSISTENCIA Y MACRONUTRIENTES CON ADECUADO APETITO Y TOLERANCIA, INGESTA DEL 100%, NO PRESENTÓ VOMITO NI DIARREA. PACIENTE CON REPORTE DE LABORATORIOS QUE EVIDENCIAN LEVE HIPERGLUCEMIA, CREATININA LEVEMENTE ELEVADA SUGESTIVA DE FALLA RENAL AGUDA, BUN Y PERFIL NUTRICIONAL DENTRO DE PARAMETROS ADECUADOS. SE DECIDE MODIFICAR ADECUACION DIETARIA
SIOQUIMICOS: CREAT 1.37, GLIC 107.6, ALB 4.14, BUN 15.45, PT 6.9
11/03/2023 11:26 - REALPE MONTERO JUAN CARLOS - GENERAL NOTA OPERATORIA DIAGNOSTICO PREQUIRURGICO: FRACTURA FRAGMENTARIA DE FEMUR IZQUIERDO DESPLAZA E INESTABLE MAS FRACTURA EXPUESTA GRADO IIIA DE 3ER DEDO CON DAÑO DE LECHO UNGUEAL MANO IZQUIERDA PROCEDIMIENTO QUIRURGICO: OSTEOSINTESIS DE FRACTURA FRAGMENTARIA DE FEMUR IZQUIERDO MAS OSTEOSINTESIS DE FRACTURA DE 3ER DEDO MANO IZQUIERDA MAS CONFECCION DE COLGAJO Y CURETAJE OSEO A ESTE NIVEL CIRUJANO: DR CANAL AYUDANTE: DR ESCOBAR / DR REALPE ANESTESIA: DR YEPES PROCEDIMIENTO SIN COMPLICACIONES
11/03/2023 11:44 - REALPE MONTERO JUAN CARLOS - GENERAL NOTA DE TRASFUSION PREVIO A EXPLICAR PROCEDIMIENTO Y FIRMA DE CONSENTIMIENTO INFORMADO, EXPLICO A PACIENTE RIESGOS Y BENEFICIOS DE TRASFUSION SANGUINEA REFIERE ENTENDER Y ACEPTAR. HORA DE INICIO 11+45 HORAS CON NUMERO DE UNIDAD: 76974 SELLO DE CALIDAD: 149259 CON SIGNOS VITALES TENSION ARTERIAL: 90/55 MILIMETROS DE MERCURIO FRECUENCIA CARDIACA: 85 LATIDOS/MINUTO FRECUENCIA RESPIRATORIA: 21 RESPIRACIONES MINUTO SATURACION: 100% A 3 LITROS MINUTO TEMPERATURA: 36 GRADOS CELSIUS, EN ESTE MOMENTO NO SE EVIDENCIA REACCIONES ALERGICAS, SE CONTINUA VIGILANCIA PERMANENTE
11/03/2023 12:58 - BASTIDAS ESPAÑA ADRIANA MARCELA - GENERAL TERMINA SEGUNDA UNIDAD DE GLOBULOS ROJOS A LAS 13+00 HORAS CON SIGNOS VITALES TENSION ARTERIAL: 130/65 MILIMETROS DE MERCURIO FRECUENCIA RESPIRATORIA: 20 RESPIRACIONES MINUTO FRECUENCIA CARDIACA: 83 LATIDO MINUTO TEMPERATURA: 36.2 GRADOS CELSIUS SATURACION 96% AL AMBIENTE, SE DILIGENCIA EN SU TOTALIDAD LOS FORMATOS Y SE ANEXAN A HISTORIA CLINICA PROCEDIMIENTO SIN COMPLICACIONES
11/03/2023 15:25 - TAQUEZ CHAVEZ JHON HAIDER - GENERAL PACIENTE EN POS OPERATORIO, AL MOMENTO HEMODINAMICAMENTE ESTBLE AFEBRIL HIDRTADO MODULANDO DOLOR, PENDIENTE HEMATOCRITO Y HEMOGLOBINA, RX DE CONTROL, CONTROL DE SIGNOS VITALES E INFORMAR CAMBIOS
11/03/2023 20:20 - CORTES ESPAÑA ROLAND DAVID - GENERAL PACIENTE CON DIAGNOSTICOS ANOTADOS, AL MOMENTO HEMODINAMICAMENTE ESTBLE AFEBRIL CON DOLOR EN MODULACION, REQUIRO TRANSFUSION DE HEMODERIVADOS, PENDIENTE HEMOGLOBINA Y HEMATOCRITO DE CONTROL, RADIOGRAFIAS DE CONTROL POSTQUIRURGICO MATERIAL BIEN POSICIONADO NO LUXADO, POR EL MOMENTO SE MANTIENE MANEJO INSTAURADO, SE EXPLICA CONDUCTA, PACIENTE REFIERE ENTENDER Y ACEPTAR
11/03/2023 21:21 - CORTES ESPAÑA ROLAND DAVID - GENERAL ***NOTA MEDICA*** POR INDICACION DE ORTOPEDIA DR CANAL SE SOLICITA RADIOGRAFIA DE RODILLA IZQUIERDA
12/03/2023 01:04 - CORTES ESPAÑA ROLAND DAVID - GENERAL SE ATIENDE A LLAMADO DE ENFERMERIA PACIENTE CON SATURACION DE OXIGENO 79% SIN SIGNOS DE DIFICULTAD RESPIRATORIA, SE TOMAN GASES ARTERIALES QUE REPORTAN PH 7.405, PCO2 39.7, PO2 58.9, SO2 90.7, POTASIO 3.7, SODIO 139, CALCIO 1.03, CLORO 109, LACTATO 0.8, PAFI 210, BICARBONATO 24.4, SIN ALTERACION ACIDO BASE, ELECTROLITOS NORMALES, NORMOLACTATEMIA, DISFUNCION PULMONAR MODERADA, SE DEJA CON SOPORTE DE OXIGENO POR CANULA NASAL A BAJO FLUJO, VIGILAR PATRON RESPIRATORIO Y SATURACION DE OXIGENO
12/03/2023 06:39 - CORTES ESPAÑA ROLAND DAVID - GENERAL SE REVALORA PACIENTE QUIEN AL MOMENTO REFIERE LEVE DOLOR TIPO PLEURITICO Y LEVE DISNEA, NIEGA TOS. AL MOMENTO CON SIGNOS

VITALES TENSION ARTERIAL 107/66 MILIMETROS DE MERCURIO, FRECUENCIA CARDIACA 97 LATIDOS POR MINUTO, FRECUENCIA RESPIRATORIA 20 RESPIRACIONES POR MINUTO, TEMPERATURA 36.6 GRADOS CENTIGRADOS, SATURACION 96 % CON OXIGENO A 1 LITRO MINUTO, SE SOLICITA RADIOGRAFIA DE TORAX Y DIMERO D. EN CONTEXTO DE CIRUGIA RECIENTE SCORE DE WELLS 1.5 PUNTOS

12/03/2023 10:31 - MAYA ARISTIZABAL ZULY ANDREA - NUTRICION

NUTRICION Y DIETETICA

PACIENTE MASCULINO DE 25 AÑOS DE EDAD, CON DIAGNOSTICOS DESCRITOS DETALLADAMENTE EN HISTORIA CLINICA, SE REALIZA CONTROL DE INGESTA, PACIENTE DESPIERTO, CONCIENTE Y ORIENTADO, OXIGENO POR PUNTAS NASALES A 1 LITRO POR MINUTO, REFIERE RECIBE DIETA CON ADECUADO APETITO Y TOLERANCIA, INGESTA DEL 100%, NIEGA VOMITO Y DIARREA, SE COMENTA CON HOSPITALARIO AM QUIEN INFORMA POSIBLE EGRESO EL DIA DE HOY, POR LO TANTO, SE BRINDA EDUCACION NUTRICIONAL, HACIENDO ENFASIS EN ESTADO NUTRICIONAL ACTUAL Y POSTOPERATORIO, PACIENTE Y FAMILIAR REFIEREN ENTENDER Y ACEPTAR, SE HACE ENTREGA DE RECOMENDACIONES DE DIETA Y MENU MODELO POR ESCRITO, SE DESCRIBE PLAN EN INDICACIONES MEDICAS.

12/03/2023 11:19 - REALPE MONTERO JUAN CARLOS - GENERAL

PACIENTE CON ADECUADA EVOLUCION POSTOPERATORIA, SIN SIGNOS DE BAJO GASTO NI DE RESPUESTA INFLAMATORIA SISTEMICA, TOLERANCIA AL DESTETE DE OXIGENO POR LO QUE SE DA SALIDA CON FORMULA DE ACETAMINOFEN, NAPROXENO, RIVAROXABAN, CURACIONES INTERDIARIAS EN MUSLO Y MANO IZQUIERDA, DESPLAZAMIENTO CON MULETAS SIN APOYO DEL PIE MIEMBRO INFERIOR INTERVENIDO, NO APOYAR TODO EL PESO DEL CUERPO YA QUE EL MATERIAL QUE FIJA LA FRACTURA ES METALICO PERO SE TUERCE Y ROMPE CON FACILIDAD, NO DEBE TOCARSE LA HERIDAS NI RASCARSE EN DICHAS ZONAS, MANTENER LAS UÑAS CORTAS Y LAVARSE LAS MANOS ANTES Y DESPUES DE ENTRAR AL BAÑO, NO RETIRO DE PUNTOS DE SUTURA HASTA NUEVA ORDEN, CONTROL CON EL DOCTOR CANAL EN 15 DIAS POR CONSULTA EXTERNA, CONSULTAR DE INMEDIATO POR URGENCIAS SI PRESENTA FIEBRE, DOLOR INTENSO EN LA EXTREMIDAD OPERADA, ENROJECIMIENTO, AUMENTO DE CALOR LOCAL Y/O SALIDA DE PUS O LIQUIDO DE MAL OLO POR HERIDAS, SI LE EXTREMIDAD SE DEFORMA O ALGUN TORNILLO U OBJETO METALICO SE HACE PALPABLE O SALE ATRAVES DE LA PIEL.

SOLICITUDES

CÓDIGO	DESCRIPCION	FECHA - HORA	CANTIDAD
890301	Consulta de control o seguimiento por medicina general. OBSERVACION: En 6 meses	11/03/2023 13:01	1
8903801	Consulta de control ortopedia pos qx. OBSERVACION: En 15 dias con doctor canal	12/03/2023 11:23	1
5DS002	Derechos de sala de curaciones o procedimientos. OBSERVACION: Primera curacion en 48 horas luego Interdiaria	12/03/2023 11:24	5

FÓRMULAS MÉDICAS

CÓDIGO	DESCRIPCION	FECHA - HORA	CANTIDAD
1949	Rivaroxaban x 10 mg tableta. DOSIS: 1 cada 24 horas	12/03/2023 11:24	30
3	Acetaminofen 500mg tabletas. DOSIS: 2 cada 6 horas	12/03/2023 11:24	40
33	Enoxaparina sódica 40mg/0.4ml solucion inyectable. DOSIS: 1 cada 24 horas	12/03/2023 11:24	3
60	Naproxeno 250mg tableta. DOSIS: 1 cada 8 horas	12/03/2023 11:24	15

INDICACIONES

FECHA - HORA	MEDICO	DESCRIPCION
10/03/2023 01:03	CORTES ESPAÑA ROLAND DAVID GENERAL	HOSPITALIZAR TAPON VENOSO DIETA NORMAL CEFAZOLINA 2 GRAMOS ENDOVENOSOS INICIAL Y CONTINUAR 1 GRAMO CADA 8 HORAS DIPIRONA 1 GRAMO ENDOVENOSO CADA 6 HORAS TRAMADOL 50 MILIGRAMOS ENDOVENOSOS CADA 12 HORAS NAPROXENO 250 MILIGRAMOS VIA ORAL CADA 8 HORAS ENOXAPARINA 60 MILIGRAMOS SUBCUTANEOS CADA 24 HORAS INMOVILIZACION DE MIEMBRO INFERIOR IZQUIERDO Y TERCER DEDO MANO IZQUIERDA SE SOLICITA RADIOGRAFIA DE TORAX SE SOLICITA VALORACION POR ORTOPEDIA SE SOLICITA LABORATORIOS PREQUIRURGICOS Y VALORACION PREANESTESICA CONTROL DE SIGNOS VITALES INFORMAR CAMBIOS
10/03/2023 01:28	CORTES ESPAÑA ROLAND DAVID GENERAL	RESERVAR 2 UNIDADES DE GLOBULOS ROJOS COMPATIBLES
10/03/2023 13:20	ZAPATA RAMIREZ LUIS CARLOS GENERAL	1. DIETA POR NUTRICION 2. TAPON SALINO 3. CEFAZOLINA 1 GRAMO ENDOVENOSO CADA 8 HORAS 4. GENTAMICINA 160 MILIGRAMOS ENDOVENOSOS CADA 24 HORAS 5. DIPIRONA 1 GRAMO ENDOVENOSO CADA 6 HORAS 6. TRAMADOL 50 MILIGRAMOS ENDOVENOSOS CADA 12 HORAS 7. NAPROXENO 250 MILIGRAMOS VIA ORAL CADA 8 HORAS 8. ENOXAPARINA 40 MILIGRAMOS SUBCUTANEOS CADA 24 HORAS 9. OMEPRAZOL 20 MILIGRAMOS VIA ORAL CADA 24 HORAS 10. MANEJO ANTIEDEMA Y TRACCION CUTPANEA DE 3 KILOGRAMOS EN EXTREMIDAD INFERIOR IZQUIERDA 11. CONTROL DE SIGNOS VITALES E INFORMAR CAMBIOS
11/03/2023 09:39	ZAPATA RAMIREZ LUIS CARLOS GENERAL	1. SIN VIA ORAL 2. SOLUCION SALINA A MANTENIMIENTO 3. PREPARAR PARA CIRUGIA 4. CONTROL DE SIGNOS VITALES E INFORMAR CAMBIOS
11/03/2023 11:19	REALPE MONTERO JUAN CARLOS GENERAL	INDICACIONES MEDICAS POSTERIOR A RECUPERACION DE EFECTOS DE ANESTESIA HOSPITALIZACION DIETA POR NUTRICION EN 6 HORAS LIQUIDOS ENDOVENOSOS CSOLUCION SALINA 0.9% 500 CENTIMETROS PARA 6 HORAS CEFAZOLINA 1 GRAMO ENDOVENOSO CADA 8 HORAS GENTAMICINA 160 MILIGRAMOS ENDOVENOSO CADA 24 HORAS DIPIRONA 1 GRAMO ENDOVENOSO CADA 6 HORAS TRAMADOL 50 MILIGRAMOS ENDOVENOSO CADA 12 HORAS NAPROXENO 250 MILIGRAMOS ORAL CADA 8 HORAS OMEPRAZOL 20 MILIGRAMOS ORAL CADA 24 HORAS ENOXAPARINA 40 MILIGRAMOS SUBCUTANEO INICIAR 12 HORAS DESPUES DE PROCEDIMIENTO CUIDADOS DE HERIDA EN MUSLO IZQUIERDO (VIGILAR SINDROME COMPARTIMENTAL) VIGILANCIA DE DOLOR Y PERFUSION DISTAL CUIDADOS DE CLAVO DE KIRSCHNER Y HERIDA EN 3ER DEDO DE MANO IZQUIERDA SE SOLICITA RADIOGRAFIA INTRAQUIRURGICO DE MANO Y FEMUR IZQUIERDOS

		SE SOLICITA HEMOGLOBINA Y HEMATOCRITO POSTRASFUSION CONTROL DE SIGNOS VITALES AVISAR CAMBIOS
11/03/2023 11:25	MAYA ARISTIZABAL ZULY ANDREA NUTRICION	**NUTRICION Y DIETETICA** - DIETA SEMIBLANDA TIPO PURÉ - HIPOGLUCIDA - HIPERPROTEICA (PROTEINA EN DOBLE PORCIÓN EN DESAYUNO, ALMUERZO Y CENA) - HIPOGRASA (SIN LACTEOS) MÁS ADICION DE FRUTA VERDE Y GELATINA SIMPLE (LAS DOS EN DESAYUNO, ALMUERZO Y CENA). - CONTROL ANTROPOMETRICO EN 6 DÍAS (17 MARZO) O ANTES EN CASO DE EGRESO O DE SER NECESARIO
11/03/2023 12:28	REALPE MONTERO JUAN CARLOS GENERAL	TERMINA PRIMERA UNIDAD SANGUINEA A LAS 12+30 HORAS SE INDICA INICIAR TRASFUSION DE SEGUNDA UNIDAD SANGUINEA NUMERO DE UNIDAD: 76975 SELLO DE CALIDAD: 149260 CON SIGNOS VITLES TENSION ARTERIAL: 128/68 MILIMETROS DE MERCURIO FRECUENCIA CARDIACA: 77 LATIDOS MINUTO FRECUENCIA RESPIRATORIA 20RESPIRACIONES MINUTO TEMPERATURA 36 GRADOS CELSIUS SATURACION 97% SIN OXIGENO SUPLEMENTARIO, SE CONTINUA ACOMPAÑAMIENTO MEDICO Y MONITORIZACION CONTINUA
12/03/2023 10:37	MAYA ARISTIZABAL ZULY ANDREA NUTRICION	**NUTRICION Y DIETETICA** -IGUAL DIETA INSTAURADA HASTA EL EGRESO -SE BRINDA EDUCACION NUTRICIONAL -SE HACE ENTREGA DE MENU MODELO Y SE HACE RECOMENDACIONES DE DIETA POR ESCRITO -EN CASO DE CONTINUAR HOSPITALIZADO, CONTROL ANTROPOMETRICO EN SEIS DIAS, O ANTES EN CASO DE SER NECESARIO
12/03/2023 11:18	REALPE MONTERO JUAN CARLOS GENERAL	INDICACIONES MEDICAS DE EGRESO FORMULA MEDICA - ACETAMINOFEN 1 GRAMO ORAL CADA 6 HORAS - NAPROXENO 250 MILIGRAMOS ORAL CADA 8 HORAS - ENOXAPARINA 40 MILGIRAMOS SUBCUTANEO CADA 24 HORAS POR 3 DIAS - RIVAROXABAN 10 MILIGRAMOS ORAL CADA 24 HORAS POR 3 DIAS (INICIAR POSTERIOR A APLICACION DE INYECCIONES DE ENOXAPARINA) RECOMEDNACIONES - CITA DE CONTROL EN 15 DIAS CON DOCTOR CANAL - NO RETIRO DE PUNTOS HASTA VALORACION DE ORTOPEDIA - PRIMERA CURACION EN 48 HORAS LUEGO INTERDIARIAS - USO DE MULETAS NO PUEDE PISAR CON PIE IZQUIERDO - CUIDADOS DE CLAVO IMPLANTADO EN MANO NO RETIRAR - NO TOCARSE NI RASCARSE LAS HERIDAS, MANTENER LAS UÑAS CORTAS - LAVARSE LAS MANOS ANTES Y DESPUES DE USAR EL BAÑO SIGNOS DE ALARMA - SI PRESENTA EDEMA, CALOR LOCAL, ENROJECIMIENTO, FIEBRE, SALIDA DE SECRECIONES O PUS POR HERIDA CONSULTAR POR URGENCIAS

RESULTADO

FECHA - HORA	MEDICO	DESCRIPCION
10/03/2023 14:37	ESCOBAR ROMO YESICA NATALIA GENERAL	HEMOGRAMA Hemoglobina 14,9 gr/dl 12 a 16 Hematocrito 44,7 % 35 a 49 Recuento de Leucocitos(WBC) 10,86 x10 ⁶ /L 4 a 10 Neutrófilos(%) 81,4 % 50 a 70 Recuento de Plaquetas(PLT) 228 x10 ³ /uL 150 a 450 Tiempo de Protrombina 13.8 Seg Valor de I.N.R. 1.1 Tiempo Parcial De Tromboplastina (T.P.T.) 33.1 Seg
11/03/2023 11:19	MAYA ARISTIZABAL ZULY ANDREA NUTRICION	REPORTE DE LABORATORIOS DEL 11/03/2023 GLIC 107.6, ALB 4.14, PROTEINAS TOTALES 6.9, CREAT 1.37, BUN 15.45 QUE EVIDENCIA LEVE HIPERGLICEMIA, CREATININA ELEVADA SUGESTIVA DE FALLA RENAL AGUDA, PERFIL NUTRICIONAL Y NITROGENO DENTRO DE PARAMETROS ADECUADOS. SE DECIDE READECUACION DIETARIA.
11/03/2023 20:20	CORTES ESPAÑA ROLAND DAVID GENERAL	RADIOGRAFIAS DE CONTROL POSTQUIRURGICO DE MANO Y FEMUR IZQUIERDOS CON MATERIAL BIEN POSICIONADO NO LUXADO
12/03/2023 00:08	CORTES ESPAÑA ROLAND DAVID GENERAL	CONTROL POSTRANSFUSION Hemoglobina 11,90 gr/dl, Hematocrito 35,50 %

PROCEDIMIENTOS QX

FECHA ORDENADO	PROCEDIMIENTO	CIRUJANO	VIA	BILATERAL
11/03/2023 00:00	REDUCCION ABIERTA DE FRACTURA EN DIAFISIS DE FEMUR CON FIJACION INTERNA (DISPOSITIVOS DE FIJACION U OSTEOSINTESIS)	CANAL ALEGRIA EDUARDO ENRIQUE	Igual Via	NO
11/03/2023 00:00	REDUCCION ABIERTA DE FRACTURA EN FALANGES DE MANO (UNA O MAS) CON FIJACION INTERNA	CANAL ALEGRIA EDUARDO ENRIQUE	Diferente Via	NO
11/03/2023 00:00	LAVADO Y DESBRIDAMIENTO DE FRACTURAS EXPUESTAS DE FALANGES EN MANO SOD	CANAL ALEGRIA EDUARDO ENRIQUE	Diferente Via	NO
11/03/2023 00:00	COLGAJO LOCAL DE PIEL COMPUESTO DE VECINDAD ENTRE DOS A CINCO CENTIMETROS CUADRADOS	CANAL ALEGRIA EDUARDO ENRIQUE	Diferente Via	NO

Juan C. Realpe
QUIMEDICAL
La excelencia en el servicio
 Dr. Juan Carlos Realpe Montero
 MEDICO GENERAL
 RETHUS 1088972007

Dr.(s) REALPE MONTERO JUAN CARLOS		
REGISTRO NO.	1088972007	Esp. GENERAL
MEDICO ELABORA EPICRISIS		

Alf
10/4/11
 Dr. Canal Alegria Eduardo Enrique
 Esp. Ortopedia y Traumatología
 R. N. 52015-03

Dr.(s) CANAL ALEGRIA EDUARDO ENRIQUE		
REGISTRO NO.	52015-03	Esp. ORTOPEdia Y TRAUMATOLOGIA
MEDICO TRATANTE		

  H. COLOMBIA CLINICA DE ORTOPEdia Y FRACTURAS 814 006 170-4	CLINICA DE ORTOPEdia Y FRACTURAS TRAUMEDICAL S.A.S.		    ISO 9001 BC CER-400018
	CRA 37 18 - 79 BARRIO PALERMO - 6027244426		
	NR 814006170-4		
	INDICACIONES		

No. H. C. 1002860606 FECHA 12/mar./2023 ADMISION 179506

IDENTIFICACIÓN DEL PACIENTE

PACIENTE	MARTINEZ CRUZ HAMILTON	DOC. ID.	CC - 1002860606
FEC. NAC.	01/04/1997	EDAD	25 Años
E.P.S.	LA PREVISORA S. A.	DOMICILIO	VEREDA BETANIA
DXP	S729 DXR1 S626 DXR2 S202 DXR3	TELÉFONO	3215434692
CIUDAD	PATIA (EL BORDO)	BARRIO	Rural (Rural)
USUARIO	TOMADOR / AMPARADO SOAT	ESTRATO	AFILIADO/BENEFICIARIO

INDICACIONES MEDICAS DE EGRESO

FORMULA MEDICA

- ACETAMINOFEN 1 GRAMO ORAL CADA 6 HORAS
- NAPROXENO 250 MILIGRAMOS ORAL CADA 8 HORAS
- ENOXAPARINA 40 MILGIRAMOS SUBCUTANEO CADA 24 HORAS POR 3 DIAS
- RIVAROXABAN 10 MILIGRAMOS ORAL CADA 24 HORAS POR 3 DIAS (INICIAR POSTERIOR A APLCIACION DE INYECCIONES DE ENOXAPARINA)

RECOMEDNACIONES

- CITA DE CONTROL EN 15 DIAS CON DOCTOR CANAL
- NO RETIRO DE PUNTOS HASTA VALORACION DE ORTOPEdia
- PRIMERA CURACION EN 48 HORAS LUEGO INTERDIARIAS
- USO DE MULETAS NO PUEDE PISAR CON PIE IZQUIERDO
- CUIDADOS DE CLAVO IMPLANTADO EN MANO NO RETIRAR
- NO TOCARSE NI RASCARSE LAS HERIDAS, MANTENER LAS UÑAS CORTAS
- LAVARSE LAS MANOS ANTES Y DESPUES DE USAR EL BAÑO

30 - marzo
7:Am Control.

SIGNOS DE ALARMA

- SI PRESENTA EDEMA, CALOR LOCAL, ENROJECIMIENTO, FIEBRE, SALIDA DE SECRECIONES O PUS POR HERIDA CONSULTAR POR URGENCIAS

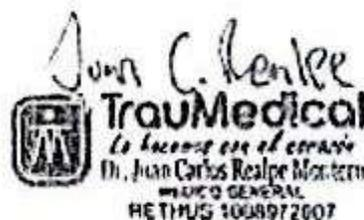

REALPE MONTERO JUAN CARLOS
 REGISTRO NO. 1088972007 Esp. GENERAL

  TRAUMEDICAL CLINICA DE ORTOPEDIA Y FRACTURAS C.R. 814 006 170-4	CLINICA DE ORTOPEDIA Y FRACTURAS TRAUMEDICAL S.A.S Calle 27 de Agosto, Distrito de San Rafael, Puntarenas NIT 814006170-4	 	
	  FORMULA MEDICA		
	No. H. C. 1002860606 FECHA IMPRESION 12/mar./2023 ID ADMISION 179506		

IDENTIFICACIÓN DEL PACIENTE											
PACIENTE	MARTINEZ CRUZ HAMILTON					DOC. ID.	CC - 1002860606				
FEC. NAC.	01/04/1997					EDAD	25 Años				
R.P.S.	LA PREVISORA S. A.					DOMICILIO	VEREDA BETANIA				
DXP	S729	DXR1	S626	DXR2	S202	DXR3	TELÉFONO	3215434692			
CIUDAD	PATIA (EL BORDO)					BARRO	Rural (Rural)				
Come	503A					ESTRATO	AFILIADO BENEFICARIO	PESO	115	TALLA	178

MEDICAMENTOS FORMULADOS						
CODIGO	MEDICAMENTO	No.	CANTIDAD		FECHA HORA ORDENADO	DIAS TTO.
			LETRAS	ENTREGA		
3-0	ACETAMINOFEN 500MG TABLETAS. DOSIS: 2 Cada 6 Horas .VIA: Oral	40	CUARENTA		12/03/2023 11:24	5
60-0	NAPROXENO 250MG TABLETA. DOSIS: 1 Cada 8 Horas .VIA: Oral	15	QUINCE		12/03/2023 11:24	5
33-0	ENOXAPARINA SÓDICA 40MG/0.4ML SOLUCION INYECTABLE. DOSIS: 1 Cada 24 Horas .VIA: Subcutanea	3	TRES		12/03/2023 11:24	3
1949-0	RIVAROXABAN X 10 MG TABLETA. DOSIS: 1 Cada 24 Horas .VIA: Oral	30	TREINTA		12/03/2023 11:24	30




TraUMedical
La locación es el corazón
 Dr. Juan Carlos Realpe Montero
 MEDICO GENERAL
 RETHUS 1088972007

REALPE MONTERO JUAN CARLOS	
REGISTRO I.D.O.	1088972007
Esp. GENERAL	

VALIDO POR 30 DIAS

Centro de Imágenes Protegemos

FECHA **A** 24 **D** 17 **M** 04

No. 100286066

NOMBRE : HAMILTON MARTINEZ CRUZ

EXAMEN : FEMUR IZQUIERDO

INFORME:

SE VISUALIZA FRACTURA A NIVEL DEL TERCIO MEDIO DIAFISIARIO DEL FEMUR CONSOLIDADA Y CONFORMACION DE CALLO OSEO PERIFRACTURARIO, DICHA FRACTURA FUE REDUCIDA Y FIJADA ADECUADAMENTE CON TUBO INTRAMEDULAR, DICHO TUBO ESTA FIJADO ADECUADAMENTE NO DESPLAZADO NI LUXADO.

SE VISUALIZA FRACTURA EN UNO DE LOS TORNILLOS DISTALES.

NO HAY SIGNOS RADIOLOGICOS DE OSTEOMIELITIS AGUDA O CRONICA.



DR. ORLANDO DELGADO TEJADA.
MD. RADIOLOGO. TP: 14375

La interpretación de los exámenes diagnósticos debe ser realizado por su médico tratante
Centro de Imágenes Protegemos IPS S.A.S. Calle 16 Norte No 6-27. Barrio El Recuerdo.
Teléfono 8231544. Popayán - Cauca. Correo: centrodeimagenes@protegemosgcu.com

3105924733

Janeth

Cra

2

M: 6-14

Loma de Cartagena

Fecha: jueves 30/mar/2023 00:00

Página: 1 de 3

Factura Detallada:

LA PREVISORA SA COMPAÑIA DE SEGUROS NIT. 860002400-2

DEBE A:

CLINICA DE ORTOPEDIA Y FRACTURAS TRAUMEDICAL S.A.S

Dirección: CRA 37 18 - 79 BARRIO PALERMO

Nit: 814006170-4

Teléfonos: 6027244428

Res Dian No RES DIAN NO 18764032752457 DE 04 DE AGOSTO DE 2022 DEL (CTFE241682 - CTFE300000) VIGENCIA 12 MESES

Historia: 1002860606 - 179506 Identificación: CC1002860606 Autorización: 0
 Nombre: MARTINEZ CRUZ HAMILTON Fecha Nac: 01/abr./1997 Edad: 25 Años 11 Meses y 29 Días
 Municipio: PATIA (EL BORDO) Fecha Ingreso: 10/mar./2023 00:23 Estrato: AFILIADO/BENEFIC
 Atención: HOSPITALIZADO Régimen: TOMADOR / AMPARADO No. Afiliación:
 Médico: CANAL ALEGRIA EDUARDO ENRIQUE Fecha Egreso: 12/mar./2023 11:51 Plan: POS
 Dx egreso: S729,0,0,0,0 Vto Factura:

NO	CODIGO	DESCRIPCION	CANT	V/UNIT	V/TOTAL
1	13470	CIRUGIAS REDUCCION ABIERTA DE FRACTURA EN DIAFISIS DE FEMUR CON FIJACION INTERNA (DISPOSITIVOS DE FIJACION U OSTEOSINTESIS)			3,233,200
2	39010	HONORARIOS MEDICOS GRUPO 12			
3	39110	HONORARIOS ANESTESIOLOGO GRUPO 12	1	759,000	
4	39123	HONORARIOS AYUDANTIA QUIRURGICA GRUPO 12	1	442,300	
5	39214	DERECHOS DE SALA DE CIRUGIA GRUPO 12	1	207,300	
6	39304	MATERIALES GRUPO 10 11 12 13	1	1,216,800	
			1	607,800	
7	14163	REDUCCION ABIERTA DE FRACTURA EN FALANGES DE MANO (UNA O MAS) CON FIJACION INTERNA			1,840,100
8	39008	HONORARIOS MEDICOS GRUPO 10			
9	39108	HONORARIOS ANESTESIOLOGO GRUPO 10	1	455,600	
10	39121	HONORARIOS AYUDANTIA QUIRURGICA GRUPO 10	1	261,600	
11	39212	DERECHOS DE SALA DE CIRUGIA GRUPO 10	1	124,100	
12	39304	MATERIALES GRUPO 10 11 12 13	1	542,900	
			1	455,900	
13	15140	COLGAJO LOCAL SIMPLE DE PIEL HASTA DE DOS CENTIMETROS CUADRADOS			322,300
14	39005	HONORARIOS MEDICOS GRUPO 07			
15	39105	HONORARIOS ANESTESIOLOGO GRUPO 07	1	174,000	
16	39118	HONORARIOS AYUDANTIA QUIRURGICA GRUPO 07	1	102,500	
			1	45,800	
		Total CIRUGIAS			5,395,600
		IMAGENOLOGIA Y RADIOLOGIA			
17	21601	PORTATILES SIN FLUOROSCOPIA E INTENSIFICADOR DE IMAGENES (PRACTICADO EN HABITACION UCI RN OQUIROFANOS); AL VALOR DEL ESTUDIO AGREGAR:	1	68,100	68,100
18	21201	RADIOGRAFIA DE TORAX (P.A. O A.P. Y LATERAL DECUBITO LATERAL, OBLICUAS O LATERAL)	2	69,600	139,200
19	21101	RADIOGRAFIA DE MANO	1	49,000	49,000
20	21102	RADIOGRAFIA DE FEMUR (AP LATERAL)	1	63,500	63,500
21	21102	RADIOGRAFIA DE RODILLA (AP LATERAL)	1	63,500	63,500
		Total IMAGENOLOGIA Y RADIOLOGIA			383,300
		LABORATORIO CLINICO			
22	19827	TIEMPO DE PROTROMBINA [TP]	1	46,800	46,800
23	19958	TIEMPO DE TROMBOPLASTINA PARCIAL [TTP]	1	45,600	45,600
24	902104	DIMERO D AUTOMATIZADO	1	153,800	153,800
25	19304	HEMOGRAMA IV (HEMOGLOBINA, HEMATOCRITO, RTO DE ERITROCITOS, LEUCOGRAMA, RECUENTO DE PLAQUETAS, INDICES PLAZUETARIOS Y MORFOLOGIA ELECTRONICA E HISTOGRAMA) METODO AUTOMATICO (233)	1	32,100	32,100
26	19505	HEMATOCRITO	1	5,800	5,800
27	19517	HEMOGLOBINA CONCENTRACION DE	1	12,000	12,000

LA PREVISORA SA COMPAÑIA DE SEGUROS Nit. 860002400-2

DEBE A:

CLINICA DE ORTOPEDIA Y FRACTURAS TRAUMEDICAL S.A.S

Dirección: CRA 37 18 - 79 BARRIO PALERMO

Nit: 814006170-4

Teléfonos: 6027244426

Res Dian No RES DIAN NO 18764032752457 DE 04 DE AGOSTO DE 2022 DEL (CTFE241682 - CTFE300000) VIGENCIA 12 MESES

Historia: 1002860606 - 179506 Identificación: - CC1002860606 Autorización: 0
 Nombre: MARTINEZ CRUZ HAMILTON Fecha Nac: 01/abr./1997 Edad: 25 Años 11 Meses y 29 Dias
 Municipio: PATIA (EL BORDO) Fecha Ingreso: 10/mar./2023 00:23 Estrato: AFILIADO/BENEFIC
 Atención: HOSPITALIZADO Régimen: TOMADOR / AMPARA No. Afiliación:
 Médico: CANAL ALEGRIA EDUARDO ENRIQUE Fecha Egreso: 12/mar./2023 11:51 Plan: POS
 Dx egreso: S729,0,0,0,0 Vto Factura:

NO	CODIGO	DESCRIPCION	CANT	V/UNIT	V/TOTAL
28	19037	ALBUMINA EN SUERO U OTROS FLUIDOS	1	32,500	32,500
29	19490	GLUCOSA EN SUERO U OTRO FLUIDO DIFERENTE A ORINA	1	19,300	19,300
30	19749	NITROGENO UREICO	1	15,500	15,500
31	903863	PROTEINAS TOTALES EN SUERO Y OTROS FLUIDOS	1	13,100	13,100
32	19290	CREATININA EN SUERO U OTROS FLUIDOS	1	18,600	18,600
		Total LABORATORIO CLINICO			395,100
INTERCONSULTA					
33	39140	INTERCONSULTA POR NUTRICION Y DIETETICA	1	32,500	32,500
		Total INTERCONSULTA			32,500
BANCO DE SANGRE					
34	19842	ANTICUERPOS IRREGULARES DETECCIÓN (COOMBS INDIRECTO R ASTREO ANTICUERPOS IRREGULARES PRUEBA DE ANTIGLOBULIN A INDIRECTA ESCRUTINIO DE ANTICUERPOS IRREGULARES) PO R MICROTÉCNICA	1	52,200	52,200
35	19828	PRUEBA CRUZADA MAYOR ERITROCITARIA POR MICROTÉCNICA	4	54,900	219,600
36	19517	FENOTIPO SISTEMA ABO [SUBGRUPOS] EN TUBO	4	12,000	48,000
37	30202	APLICACION DE GLOBULOS ROJOS O SANGRE EN PACIENTE HOS PITALIZADO	2	103,600	207,200
		Total BANCO DE SANGRE			527,000
TRANSPORTE BASICO					
38	601T02	TRASLADO ASISTENCIAL BASICO TERRESTRE SECUNDARIO	165	21,212	3,499,980
		Total TRANSPORTE BASICO			3,499,980
MEDICAMENTOS					
39	20160166-1	CEFAZOLINA 1G POLVO ESTERIL	9	12,100	108,900
40	020001752-09	OXIGENO MEDICINAL GASEOSO X LITRO	420	100	42,000
41	19922562-10	DIPIRONA 1G/2ML SOLUCION INYECTABLE	9	2,350	21,150
42	19950452-1	ENOXAPARINA SÓDICA 40MG/0.4ML SOLUCION INYECTABLE	2	33,700	67,400
43	19988977-6	GENTAMICINA 160MG/2ML SOLUCION INYECTABLE	2	3,612	7,224
44	56400-2	CLEXANE® ENOXAPARINA SODICA 60MG/0.6ML SOLUCION INYEC TÁBLE	1	21,450	21,450
45	17145-2	NAPROXENO 250MG TABLETA	5	400	2,000
46	20035947-44	OMEPRAZOL 20 MG CAPSULA	2	200	400
47	29523-3	SODIO CLORURO 100ML 0.9% SOLUCION INYECTABLE	28	3,000	84,000
48	19924285-34	TRAMADOL 50MG/ML SOLUCION INYECTABLE	3	2,469	7,407
		Total MEDICAMENTOS			361,931
SUMINISTROS					
49	123	CANULA NASAL ADULTO	1	2,800	2,800
50	128	CATER INTRAVENOSO # 18G X 1 1/4	4	2,500	10,000
51	151	EQUIPO MACROGOTEO	2	3,200	6,400
52	181	HUMIDIFICADOR PARA OXIGENO	1	8,000	8,000
53	188	JERINGA ESTERIL DESECHABLE 10ML	14	900	12,600
54	4299	JERINGA ESTERIL DESECHABLE PARA GASES 1X2ML	3	4,455	13,365
		Total SUMINISTROS			53,165
ESTANCIAS					
55	10M002	ESTANCIA: HABITACION BIPERSONAL	2	324,800	649,600



REPUBLICA DE COLOMBIA
 MINISTERIO DE LA PROTECCION SOCIAL
 Resolución 01815 28 MAY 2008
 FORMULARIO UNICO DE RECLAMACION DE LOS PRESTADORES DE SERVICIOS DE SALUD POR SERVICIOS PRESTADOS A VICTIMAS DE EVENTOS
 CATASTROFICOS Y ACCIDENTES DE TRANSITO
 PERSONAS JURIDICAS - FURIPS

VI. DATOS DEL CONDUCTOR DEL VEHICULO INVOLUCRADO EN EL ACCIDENTE DE TRANSITO

MARTNEZ Ter. Apellido
 HAMILTON Ter. Nombre
 CRUZ 2do. Apellido
 2do. Nombre

Tipo de Documento CE PA TI RC AS MS No. Documento 1 0 0 2 8 6 0 6 0 6

Dirección Residencia VEREDA BETANIA

Departamento C R U C A Cod 1 9 Telefono 3 2 1 5 4 3 4 6 9 2

Municipio Residencia P A T I A (E L R O R D O) Cod 5 3 7

VII. DATOS DE LA REMISION

Tipo Referencia: Remisión Orden de Servicio

Fecha de Remisión a las

Prestador que remite

Código de Inscripción

Profesional que remite Cargo

Fecha de Aceptación a las

Prestador que recibe

Código de Inscripción

Profesional que recibe Cargo

VIII. AMPARO DE TRANSPORTE Y MOVILIZACION DE LA VICTIMA

Diligenciar únicamente para el transporte desde el sitio del evento hasta la primera IPS (transporte primario) y cuando se realiza en ambulancia de la misma IPS

Datos del Vehículo Placa No.

Transporte la víctima desde Hasta

Tipo de Transporte Ambulancia Básica Ambulancia Medicalizada Lugar donde recoge la Víctima Zona U R

IX. CERTIFICACION DE LA ATENCION MEDICA DE LA VICTIMA COMO PRUEBA DEL ACCIDENTE O EVENTO

Fecha de Ingreso 5 0 0 3 2 0 2 3 a las 0 0 2 3 Fecha de Egreso 1 2 0 3 2 9 2 5 a las 1 1 5 1

Código Diagnóstico principal de Ingreso 5 7 2 9 Código Diagnóstico principal de Egreso 5 7 2 9

Otro Diagnóstico de Ingreso 5 6 2 6 Otro Diagnóstico de Egreso 0 0 0 0

Otro Diagnóstico de Ingreso 5 2 0 2 Otro Diagnóstico de Egreso 0 0 0 0

Ter Apellido del Médico o Profesional tratante CANAL ALEGRIA

Ter Nombre del Médico o Profesional tratante EDUARDO ENRIQUE

Tipo Documento CE PA No Documento 9 8 3 9 9 3 5 6

Numero de Registro Médico 5 2 0 1 5 0 3

X. AMPAROS QUE RECLAMA

GASTOS MEDICO QUIRURGICOS	VALOR TOTAL FACTURADO	VALOR RECLAMADO AL FOSYGA
GASTOS DE TRANSPORTE Y MOVILIZACION DE LA VICTIMA	11.258.176	

XI. DECLARACION DE LA INSTITUCION PRESTADORA DE SERVICIOS DE SALUD

Como Representante legal o Gerente de la Institución Prestadora de Servicios de Salud, declaro bajo la gravedad de juramento que toda la información contenida en este formulario es cierta y podrá ser verificada por la Dirección General de Financiamiento del Ministerio de la Protección Social, por el Administrador Fiduciario del Fondo de Solidaridad y Garantía Fosyga, por la Superintendencia Nacional de Salud o la Contraloría General de la República con la IPS y las aseguradoras, de no ser así, acepto todas las consecuencias legales que produzca esta situación.

Gerardo Andres Ortiz Rivera

NOMBRE

FIRMA DEL REPRESENTANTE LEGAL, GERENTE O SU DELEGADO

Fecha: jueves 30/mar./2023 00:00

Página: 3 de 3

Factura Detallada:

LA PREVISORA SA COMPAÑIA DE SEGUROS Nit. 860002400-2

DEBE A:

CLINICA DE ORTOPEDIA Y FRACTURAS TRAUMEDICAL S.A.S

Dirección: CRA 37 18 - 79 BARRIO PALERMO

Nit: 814006170-4

Teléfonos: 6027244426

Res Dian No RES DIAN NO 18764032752457 DE 04 DE AGOSTO DE 2022 DEL (CTFE241682 - CTFE300000) VIGENCIA 12 MESES

Historia: 1002860606 - 179506 Identificación: - CC1002860606 Autorización: 0
Nombre: MARTINEZ CRUZ HAMILTON Fecha Nac: 01/abr./1997 Edad: 25 Años 11 Meses y 29 Días
Municipio: PATIA (EL BORDO) Fecha Ingreso: 10/mar./2023 00:23 Estrato: AFILIADO/BENEFIC
Atención: HOSPITALIZADO Régimen: TOMADOR / AMPARADO No. Afiliación:
Médico: CANAL ALEGRIA EDUARDO ENRIQUE Fecha Egreso: 12/mar./2023 11:51 Plan: POS
Dx egreso: S729,0,0,0,0 Vto Factura:

NO	CODIGO	DESCRIPCION	CANT	V/UNIT	V/TOTAL
Total ESTANCIAS					649,600

VALOR TOTAL 11,298,176
Menos el Valor a Pagar Por: MARTINEZ CRUZ HAMILTON 0
Valor Descuento: 0
Total a pagar por: LA PREVISORA S. A. - 01 11,298,176
En letras: ONCE MILLONES DOSCIENTOS NOVENTA Y OCHO MIL CIENTO SETENTA Y SEIS PESOS M/CTE

FIRMAS: LUIGI ALEXANDER PAC PACIENTE

Esta factura se asimila a una Letra de Cambio (Ar.774 C.C). No somos contribuyentes NI Responsables de Iva. Impreso por Clinica Traumедical S.A.S Nit 814006170-4



TrauMedical
CLINICA DE ORTOPEDIA Y FRACTURAS
libre aduana
814 006 170 4

CLINICA DE ORTOPEDIA Y FRACTURAS TRAUMEDICAL S.A.S

CRA 37 18 - 79 BARRIO PALERMO - 6027244426

NIT 814006170-4

EPICRISIS



SC-CER-489519

No. H. C.	1002860606 - 179506	Fecha Ingreso	10/03/2023 00:23	Fecha Egreso	12/03/2023 11:51
-----------	---------------------	---------------	------------------	--------------	------------------

IDENTIFICACIÓN DEL PACIENTE

PACIENTE	HAMILTON MARTINEZ CRUZ	DOC. ID.	CC1002860606
LUGAR NAC.	PATIA (EL BORDO)	FEC. NAC.	01/04/1997
E. CIVIL	UNION LIBRE	EDAD	25 Años
OCUPACIÓN	NO SE TIENE INFORMACION	SEXO	MASCULINO
CIUDAD	PATIA (EL BORDO)	BARRIO	Rural (Rural)
DIRECCIÓN	VEREDA BETANIA	TELÉFONO	3215434692
ESTRATO	BENEFICIARIO	GS - RH	O+
ACUDIENTE	VANESA LEDEZMA	TELÉFONO	3128466112
PARENTESCO	ESPOSO (A)	RÉGIMEN	TOMADOR / AMPARADO SOAT
EMPRESA	LA PREVISORA S. A	TRIAGE	3
SERVICIO	HOSPITALIZADO	CAMA	503A
IPS			
Procedencia	PRIMER NIVEL DE ATENCION		

RESUMEN HISTORIA CLINICA

MOTIVO CONSULTA	"ME CHOQUE EN LA MOTO"
ENFERMEDAD ACTUAL	PACIENTE DE 25 AÑOS DE EDAD QUIEN INGRESA EN COMPAÑIA DE PERSONAL DE AMBULANCIA POR CUADRO CLINICO DEL 09/03/2023 APROXIMADAMENTE A LAS 12 HORAS EN EL SECTOR DE EL PEAJE (EL BORDO) CONSISTENTE EN ACCIDENTE DE TRANSITO EN MOTO EN CALIDAD DE CONDUCTOR AL COLISIONAR CON VEHICULO TIPO CAMION OCASIONANDO TRAUMA A NIVEL DE REJA COSTAL IZQUIERDA Y FEMUR IZQUIERDO CON POSTERIOR DOLOR DE INTENSIDAD 8/10 EN ESCALA ANALOGA DEL DOLOR ASOCIADO A EDEMA, ESCORIACIONES Y LIMITACION FUNCIONAL. NIEGA TRAUMA CRANEOENCEFALICO, NIEGA ABDOMINAL, NIEGA ALGUNA OTRA SINTOMATOLOGIA EN EL MOMENTO. ACUDE A HOSPITAL DEL BORDO CONDE TOMAN RADIOGRAFIS Y EVIDENCIAN FRACTURA DE FALANGE DISTAL DE TERCER DEDO DE MANO IZQUIERDA Y FRACTURA DE FEMUR OR O QUE REMITEN PARA VALORACION POR ORTOPEDIA, NO PRESENTA SINTOMATOLOGIA RESPIRATORIA, NIEGA CONTACTO ESTRECHO EN LOS ULTIMOS 14 DIAS CON UN CASO SOSPECHOSO O CONFIRMADO DE INFECCION POR EL NUEVO CORONAVIRUS. NIEGA SINTOMATOLOGIA RESPIRATORIA EN NUCLEO FAMILIAR. SE VALORA PACIENTE CON ELEMENTOS DE PROTECCION PERSONAL SEGUN PROTOCOLO INSTITUCIONAL

HALLAZGOS REVISION POR SISTEMAS

8. Osteomuscular	DOLOR EN MANO IZQUIERDA Y EN MUSLO IZQUIERDO
TIPO	DESCRIPCIÓN ANTECEDENTES
QUIRURGICOS	OSTEOSINTESIS DE RADIO IZQUIERDO Y TIBIA DERECHA 10/03/2023
FARMACOLOGICOS (RECONCILIACION)	NO REFIERE 10/03/2023
ALÉRGICOS	NO REFIERE 10/03/2023
PATOLÓGICOS	NO REFIERE 10/03/2023

P. ARTERIAL	130/80	PULSO	102	F. RESPIRATORIA	22	T*	36	PESO	115	TALLA	178	IMC	36.29
ESTADO GENERAL	REGULAR, ALGICO												
GLASGOW	15												

ESCALA DEL DOLOR

HALLAZGOS EXAMEN FISICO

1. Cabeza	NORMOCEFALO	11. Abdomen	A LA PALPACION ES BLANDO DEPRESIBLE NO DOLOROSO, AUSCULTACION RUIDOS HIDROAEREOS PRESENTES
2. Ojos	PUPILAS ISOCORICAS NORMORREACTIVAS A LA LUZ, CONJUNTIVAS ROSADAS, HUMEDAS	12. Pelvis	SIN ALTERACIONES
3. Oidos	SIN HALLAZGOS	13. Tacto Rectal	DIFERIDO
4. Nariz	SIN HALLAZGOS	14. Genitourinario	NORMOCONFIGURADO
5. Boca	MUCOSA ORAL HUMEDA	15. Extremidades Sup	MANO IZQUIERDA CON HERIDA EN FALANGE DISAL DE TERCER DEDO CON PERDIDA DE UÑA Y SANGRADO ESCASO DE LECHO UNGEAL
6. Garganta	NO SE EVIDENCIAN SIGNOS DE INFECCION	16. Extremidades Inf	MUSLO IZQUIERDO CON EDEMA Y DEFORMIDAD, NEUROVASCULAR DISTAL CONSERVADO
7. Cuello	SIMETRICO, MOVIL, SIN ADENOPATIAS	17. Espalda	SIN ALTERACIONES
8. Torax	SIMETRICO, NORMOEXPANSIBLE, NO SE EVIDENCIA TIRAJES INTERCOSTALES, DOLOR A PALPACION EN REJA COSTAL IZQUIERDA	18. Piel	SIN ALTERACIONES
9. Corazón	RITMICO, NO SE AUSCULTAN SOPLOS	19. Endocrino	NORMAL
10. Pulmón	MURMULLO VESICULAR CONSERVADO, NO SOBREGREGADOS	20. Sistema Nervioso	CONCIENTE ORIENTADO EN SUS TRES ESFERAS, GLASGOW 15/15, ALERTA, ESTABLECE CONTACTO CON EL EXAMINADOR

DATOS DE INGRESO

DX PRINCIPAL	S729 - FRACTURA DEL FEMUR - PARTE NO ESPECIFICADA		
TIPO DX	IMPRESION DIAGNOSTICA		
CAUSA EXTERNA	02 - ACCIDENTE DE TRANSITO	VIA DE INGRESO	URGENCIAS
RELACIONADO 1	S626 - FRACTURA DE OTRO DEDO DE LA MANO		
RELACIONADO 2	S202 - CONTUSION DEL TORAX		

DATOS DE EGRESO

DX PRINCIPAL	S729 - FRACTURA DEL FEMUR - PARTE NO ESPECIFICADA		
TIPO DX	CONFIRMADO NUEVO		
RELACIONADO 1	0 - SIN ESPECIFICAR		
RELACIONADO 2	0 - SIN ESPECIFICAR		
RELACIONADO 3	0 - SIN ESPECIFICAR		
DX COMPLICACION	0 - SIN ESPECIFICAR		

CAUSA EGRESO	DADO DE ALTA	DESTINO EGRESO	DADO DE ALTA
ESTADO AL EGRESO	VIVO	DIAS INCAPACIDAD	0

EVOLUCIONES

10/03/2023 02:05 - TAQUEZ CHAVEZ JHON HAIDER - GENERAL PACIENTE CON HISTORIA CLINICA DESCRITA AL MOMENTO HEMODINAMICAMENTE ESTABLE AFEBRIL, HIDRATADO, EN MANEJO ANTIBIOTICO Y ANAGESCIO, PENDIENTE VALORACION POR ORTOPEdia, CONTROL DE SIGNOS VITALES E INFORMAR CAMBIOS
10/03/2023 03:05 - CORTES ESPAÑA ROLAND DAVID - GENERAL ***NOTA MEDICA*** SE PASA A SALA DE YESOS Y SE APLICA FERULA DE ZIMMER EN TERCER DEDO DE MANO IZQUIERDA, PACIENTE ALGICO, NO PERMITE INMOVILIZACION NI COLOCACION DE TRACCION CUTANEA EN MIEMBRO INFERIOR IZQUIERDO POR DOLOR, SE INFORMA A JEFE DE TURNO
10/03/2023 03:35 - TAQUEZ CHAVEZ JHON HAIDER - GENERAL PACIENTE CON HISTORIA CLINICA DESCRITA AL MOMENTO HEMODINAMICAMENTE ESTABLE AFEBRIL, HIDRATADO, EN MANEJO ANTIBIOTICO Y ANAGESCIO, PENDIENTE VALORACION POR ORTOPEdia, CONTROL DE SIGNOS VITALES E INFORMAR CAMBIOS
10/03/2023 06:39 - CANAL ALEGRIA EDUARDO ENRIQUE - ORTOPEdia Y TRAUMATOLOGIA ***VALORACION POR ORTOPEdia***
PAICNETE CON HISTORIA CLINICA DESCRITA CON TRAUMA EN MANO IZQUIERDA TRAUMA EN 3 DEDO PERDIDA DE LECHO UNGUEAL CON AMPUTACION TRAUMATICA SE INDICA LAVADO DESBRIDAMIENTO COLGAJO Y OSTEOSINTESIS SE SOLICITA CLAVOS DE STEIMANN, ADEMAS TRAUMA EN MUSLO IZQUIERDO CON RADIOGRAFIA SE EVIDENCIA FRACTURA DE FEMUR IZQUIERDO CV COMPLEJA SE SOLICITA VANDAS DE CERCLAJE CLAVO ENDOMEDULAR BLOQUEADO, SE EXPLICA CONDUCTA A PACIENTE QUEIN REFIERE ACEPTAR Y ENTENDER.
10/03/2023 13:12 - MAYA ARISTIZABAL ZULY ANDREA - NUTRICION **NUTRICION Y DIETETICA** - DIETA SEMIBLANDA TIPO PURE - HIPERPROTEICA (PROTEINA EN DOBLE PORCIÓN EN DESAYUNO, ALMUERZO Y CENA) - HIPOGRASA (SIN LACTEOS) MÁS ADICIÓN DE FRUTA EN PURE Y GELATINA EN DESAYUNO, ALMUERZO Y CENA. - SE SOLICITA PERFIL NUTRICONAL - CONTROL DE INGESTA EN 24 HORAS Y CON REPORTE DE LABORATORIOS
10/03/2023 13:19 - ZAPATA RAMIREZ LUIS CARLOS - GENERAL PACIENTE CON EDEMA DE TEJIDOS BLANDOS EN MUSLO IZQUIERDO, ORTOPEdISTA DE TURNO, DR CANAL, ORDENA MANEJO ANTIEDEMA POR 24 HORAS Y REPROGRAMAR CIRUGIA
10/03/2023 13:20 - ZAPATA RAMIREZ LUIS CARLOS - GENERAL PACIENTE CON FRACTURA EXPUESTA GRADO IIIA DE FALANGE DISTAL DE 3 DEDO DE MANO IZQUIERDA, SE INICIA MANEJO CON GENTAMICINA 160 MILIGRAMOS ENDOVENOSOS
11/03/2023 00:16 - JIMENEZ GIRALDO WILSON FERNANDO - GENERAL PACIENTE HEMODINAMICAMENTE ESTABLE EN MANEJO ANTIBIOTICO Y ANALGESICO, SEGUN EVOLUCION DE TEJIDOS BLANDOS SE PROGRAMARA PARA PROCEDIMIENTO QUIRURGICO, SE CONTINUA TRATAMIENTO INSTAURADO.
11/03/2023 09:38 - ZAPATA RAMIREZ LUIS CARLOS - GENERAL PACIENTE CON EDEMA DE TEJIDOS BLANDOS EN MUSLO IZQUIERDO, ORTOPEdISTA DE TURNO, DR CANAL, ORDENA MANEJO ANTIEDEMA POR 24 HORAS Y REPROGRAMAR CIRUGIA
11/03/2023 09:39 - ZAPATA RAMIREZ LUIS CARLOS - GENERAL PACIENTE ESTABLE, CON MEJORIA DEL EDEMA, SE ORDENA PREPARAR PARA CIRUGIA
11/03/2023 11:12 - MAYA ARISTIZABAL ZULY ANDREA - NUTRICION **NUTRICION Y DIETETICA** PACIENTE MASCULINO DE 25 AÑOS DE EDAD CON DIAGNOSTICOS: RISK SCREENING SCORE 3 SEGUN NRS 2002 - DOLOR Y DIFICULTAR A LA MASTICACION - OBESIDAD GRADO II - FRACTURA DE FEMUR IZQUIERDO - FRACTURA EXPUESTA GRADO II DE FALANGE DISTAL TERCER DEDO MANO IZQUIERDA - CONTUSION DE TORAX - NECESIDADES NUTRICONALES AUMENTADAS ASOCIADAS A DIAGNOSTICOS. SE REALIZA CONTROL DE INGESTA Y CON REPORTE DE LABORATORIOS. PACIENTE QUE AL MOMENTO DE LA VALORACION NO SE ENCUENTRA EN UNIDAD YA QUE FUE LLEVADO A CIRUGIA, SINEMBARGO PERSONAL DE ENFERMERIA INFORMA QUE HASTA EL DIA DE AYER PACIENTE RECIBE DIETA MODIFICADA EN CONSISTENCIA Y MACRONUTRIENTES CON ADECUADO APETITO Y TOLERANCIA, INGESTA DEL 100%, NO PRESENTO VOMITO NI DIARREA. PACIENTE CON REPORTE DE LABORATORIOS QUE EVIDENCIAN LEVE HIPERGLICEMIA, CREATININA LEVEMENTE ELEVADA SUGESTIVA DE FALLA RENAL AGUDA, BUN Y PERFIL NUTRICONAL DENTRO DE PARAMETROS ADECUADOS. SE DECIDE MODIFICAR ADECUACION DIETARIA.
BIOQUIMICOS: CREAT 1.37, GLIC 107.6, ALB 4.14, BUN 15.45, PT 6.9
11/03/2023 11:26 - REALPE MONTERO JUAN CARLOS - GENERAL NOTA OPERATORIA DIAGNOSTICO PREQUIRURGICO: FRACTURA FRAGMENTARIA DE FEMUR IZQUIERDO DESPLAZA E INESTABLE MAS FRACTURA EXPUESTA GRADO IIIA DE 3ER DEDO CON DAÑO DE LECHO UNGUEAL MANO IZQUIERDA PROCEDIMIENTO QUIRURGICO: OSTEOSINTESIS DE FRACTURA FRAGMENTARIA DE FEMUR IZQUIERDO MAS OSTEOSINTESIS DE FRACTURA DE 3ER DEDO MANO IZQUIERDA MAS CONFECCION DE COLGAJO Y CURETAJE OSEO A ESTE NIVEL CIRUJANO: DR CANAL AYUDANTE: DR ESCOBAR / DR REALPE ANESTESIA: DR YEPES
PROCEDIMIENTO SIN COMPLICACIONES
11/03/2023 11:44 - REALPE MONTERO JUAN CARLOS - GENERAL NOTA DE TRASFUSION PREVIO A EXPLICAR PROCEDIMIENTO Y FIRMA DE CONSENTIMIENTO INFORMADO, EXPLICO A PACIENTE RIESGOS Y BENEFICIOS DE TRASFUSION SANGUINEA REFIERE ENTENDER Y ACEPTAR. HORA DE INICIO 11+45 HORAS CON NUMERO DE UNIDAD: 76974 SELLO DE CALIDAD: 149259 CON SIGNOS VITALES TENSION ARTERIAL: 90/55 MILIMETROS DE MERCURIO FRECUENCIA CARDIACA: 85 LATIDOS/MINUTO FRECUENCIA RESPIRATORIA: 21 RESPIRACIONES MINUTO SATURACION: 100% A 3 LITROS MINUTO TEMPERATURA: 36 GRADOS CELSIUS, EN ESTE MOMENTO NO SE EVIDENCIA REACCIONES ALERGICAS, SE CONTINUA VIGILANCIA PERMANENTE
11/03/2023 12:58 - BASTIDAS ESPAÑA ADRIANA MARCELA - GENERAL TERMINA SEGUNDA UNIDAD DE GLOBULOS ROJOS A LAS 13+00 HORAS CON SIGNOS VITALES TENSION ARTERIAL: 130/65 MILIMETROS DE MERCURIO FRECUENCIA RESPIRATORIA: 20 RESPIRACIONES MINUTO FRECUENCIA CARDIACA: 83 LATIDO MINUTO TEMPERATURA: 36.2 GRADOS CELSIUS SATURACION 96% AL AMBIENTE, SE DILIGENCIA EN SU TOTALIDAD LOS FORMATOS Y SE ANEXAN A HISTORIA CLINICA PROCEDIMIENTO SIN COMPLICACIONES.
11/03/2023 15:25 - TAQUEZ CHAVEZ JHON HAIDER - GENERAL PACIENTE EN POS OPERATORIO, AL MOMENTO HEMODINAMICAMENTE ESTBLE AFEBRIL HIDRATADO MODULANDO DOLOR, PENDIENTE HEMATOcrito Y HEMOGLOBINA, RX DE CONTROL. CONTROL DE SIGNOS VITALES E INFORMAR CAMBIOS
11/03/2023 20:20 - CORTES ESPAÑA ROLAND DAVID - GENERAL PACIENTE CON DIAGNOSTICOS ANOTADOS, AL MOMENTO HEMODINAMICAMENTE ESTBLE AFEBRIL CON DOLOR EN MODULACION, REQUIRIO TRASFUSION DE HEMODERIVADOS, PENDIENTE HEMOGLOBINA Y HEMATOcrito DE CONTROL, RADIOGRAFIAS DE CONTROL POSTQUIRURGICO MATERIAL BIEN POSICIONADO NO LUXADO, POR EL MOMENTO SE MANTIENE MANEJO INSTAURADO, SE EXPLICA CONDUCTA, PACIENTE REFIERE ENTENDER Y ACEPTAR
11/03/2023 21:21 - CORTES ESPAÑA ROLAND DAVID - GENERAL ***NOTA MEDICA*** POR INDICACION DE ORTOPEdia DR CANAL SE SOLICITA RADIOGRAFIA DE RODILLA IZQUIERDA
12/03/2023 01:04 - CORTES ESPAÑA ROLAND DAVID - GENERAL SE ATIENDE A LLAMADO DE ENFERMERIA PACIENTE CON SATURACION DE OXIGENO 79% SIN SIGNOS DE DIFICULTAD RESPIRATORIA, SE TOMAN GASES ARTERIALES QUE REPORTAN PH 7.405, PCO2 39.7, PO2 58.9, SO2 90.7, POTASIO 3.7, SODIO 139, CALCIO 1.03, CLORO 109, LACTATO 0.8, PAFI 210, BICARBONATO 24.4, SIN ALTERACION ACIDO BASE, ELECTROLITOS NORMALES, NORMOLACTATEMIA, DISFUNCION PULMONAR MODERADA, SE DEJA CON SOPORTE DE OXIGENO POR CANULA NASAL A BAJO FLUJO, VIGILAR PATRON RESPIRATORIO Y SATURACION DE

OXIGENO

12/03/2023 06:39 - CORTES ESPAÑA ROLAND DAVID - GENERAL
 SE REVALORA PACIENTE QUIEN AL MOMENTO REFIERE LEVE DOLOR TIPO PLEURITICO Y LEVE DISNEA, NIEGA TOS, AL MOMENTO CON SIGNOS VITALES TENSION ARTERIAL 107/68 MILIMETROS DE MERCURIO, FRECUENCIA CARDIACA 97 LATIDOS POR MINUTO, FRECUENCIA RESPIRATORIA 20 RESPIRACIONES POR MINUTO, TEMPERATURA 36.6 GRADOS CENTIGRADOS, SATURACION 96 % CON OXIGENO A 1 LITRO MINUTO, SE SOLICITA RADIOGRAFIA DE TORAX Y DIMERO D. EN CONTEXTO DE CIRUGIA RECIENTE SCORE DE WELLS 1.5 PUNTOS

12/03/2023 10:31 - MAYA ARISTIZABAL ZULY ANDREA - NUTRICION

****NUTRICION Y DIETETICA****

PACIENTE MASCULINO DE 25 AÑOS DE EDAD, CON DIAGNOSTICOS DESCRITOS DETALLADAMENTE EN HISTORIA CLINICA, SE REALIZA CONTROL DE INGESTA, PACIENTE DESPIERTO, CONCIENTE Y ORIENTADO, OXIGENO POR PUNTAS NASALES A 1 LITRO POR MINUTO, REFIERE RECIBE DIETA CON ADECUADO APETITO Y TOLERANCIA, INGESTA DEL 100%, NIEGA VOMITO Y DIARREA, SE COMENTA CON HOSPITALARIO AM QUIEN INFORMA POSIBLE EGRESO EL DIA DE HOY, POR LO TANTO, SE BRINDA EDUCACION NUTRICIONAL, HACIENDO ENFASIS EN ESTADO NUTRICIONAL ACTUAL Y POSTOPERATORIO, PACIENTE Y FAMILIAR REFIEREN ENTENDER Y ACEPTAR, SE HACE ENTREGA DE RECOMENDACIONES DE DIETA Y MENU MODELO POR ESCRITO. SE DESCRIBE PLAN EN INDICACIONES MEDICAS.

12/03/2023 11:19 - REALPE MONTERO JUAN CARLOS - GENERAL

PACIENTE CON ADECUADA EVOLUCION POSTOPERATORIA, SIN SIGNOS DE BAJO GASTO NI DE RESPUESTA INFLAMATORIA SISTEMICA, TOLERANCIA AL DESTETE DE OXIGENO POR LO QUE SE DA SALIDA CON FÓRMULA DE ACETAMINOFEN, NAPROXENO, RIVAROXABAN, CURACIONES INTERDIARIAS EN MUSLO Y MANO IZQUIERDA, DESPLAZAMIENTO CON MULETAS SIN APOYO DEL PIE MIEMBRO INFERIOR INTERVENIDO, NO APOYAR TODO EL PESO DEL CUERPO YA QUE EL MATERIAL QUE FIJA LA FRACTURA ES METALICO PERO SE TUERCE Y ROMPE CON FACILIDAD, NO DEBE TOCARSE LA HERIDAS NI RASCARSE EN DICHAS ZONAS, MANTENER LAS UÑAS CORTAS Y LAVARSE LAS MANOS ANTES Y DESPUES DE ENTRAR AL BAÑO, NO RETIRO DE PUNTOS DE SUTURA HASTA NUEVA ORDEN, CONTROL CON EL DOCTOR CANAL EN 15 DIAS POR CONSULTA EXTERNA, CONSULTAR DE INMEDIATO POR URGENCIAS SI PRESENTA FIEBRE, DOLOR INTENSO EN LA EXTREMIDAD OPERADA, ENROJECIMIENTO, AUMENTO DE CALOR LOCAL Y/O SALIDA DE PUS O LIQUIDO DE MAL OLOR POR HERIDAS, SI LE EXTREMIDAD SE DEFORMA O ALGUN TORNILLO U OBJETO METALICO SE HACE PALPABLE O SALE ATRAVES DE LA PIEL.

SOLICITUDES

CÓDIGO	DESCRIPCION	FECHA - HORA	CANTIDAD
890301	Consulta de control o seguimiento por medicina general. OBSERVACION: En 6 meses	11/03/2023 13:01	1
8903801	Consulta de control ortopedia pos qx. OBSERVACION: En 15 dias con doctor canal	12/03/2023 11:23	1
5DS002	Derechos de sala de curaciones o procedimientos. OBSERVACION: Primera curacion en 48 horas luego interdiaria	12/03/2023 11:24	5

FÓRMULAS MÉDICAS

CÓDIGO	DESCRIPCION	FECHA - HORA	CANTIDAD
1949	Rivaroxaban x 10 mg tableta. DOSIS: 1 cada 24 horas	12/03/2023 11:24	30
3	Acetaminofen 500mg tabletas. DOSIS: 2 cada 6 horas	12/03/2023 11:24	40
33	Enoxaparina sódica 40mg/0.4ml solucion inyectable. DOSIS: 1 cada 24 horas	12/03/2023 11:24	3
60	Naproxeno 250mg tableta. DOSIS: 1 cada 8 horas	12/03/2023 11:24	15

INDICACIONES

FECHA - HORA	MEDICO	DESCRIPCION
10/03/2023 01:03	CORTES ESPAÑA ROLAND DAVID GENERAL	HOSPITALIZAR TAPON VENOSO DIETA NORMAL CEFAZOLINA 2 GRAMOS ENDOVENOSOS INICIAL Y CONTINUAR 1 GRAMO CADA 8 HORAS DIPIRONA 1 GRAMO ENDOVENOSO CADA 6 HORAS TRAMADOL 50 MILIGRAMOS ENDOVENOSOS CADA 12 HORAS NAPROXENO 250 MILIGRAMOS VIA ORAL CADA 8 HORAS ENOXAPARINA 60 MILIGRAMOS SUBCUTANEOS CADA 24 HORAS INMOVILIZACION DE MIEMBRO INFERIOR IZQUIERDO Y TERCER DEDO MANO IZQUIERDA SE SOLICITA RADIOGRAFIA DE TORAX SE SOLICITA VALORACION POR ORTOPEDIA SE SOLICITA LABORATORIOS PREQUIRURGICOS Y VALORACION PREANESTESICA CONTROL DE SIGNOS VITALES INFORMAR CAMBIOS
10/03/2023 01:28	CORTES ESPAÑA ROLAND DAVID GENERAL	RESERVAR 2 UNIDADES DE GLOBULOS ROJOS COMPATIBLES
10/03/2023 13:20	ZAPATA RAMIREZ LUIS CARLOS GENERAL	1. DIETA POR NUTRICION 2. TAPON SALINO 3. CEFAZOLINA 1 GRAMO ENDOVENOSO CADA 8 HORAS 4. GENTAMICINA 160 MILIGRAMOS ENDOVENOSOS CADA 24 HORAS 5. DIPIRONA 1 GRAMO ENDOVENOSO CADA 6 HORAS 6. TRAMADOL 50 MILIGRAMOS ENDOVENOSOS CADA 12 HORAS 7. NAPROXENO 250 MILIGRAMOS VIA ORAL CADA 8 HORAS 8. ENOXAPARINA 40 MILIGRAMOS SUBCUTANEOS CADA 24 HORAS 9. OMEPRAZOL 20 MILIGRAMOS VIA ORAL CADA 24 HORAS 10. MANEJO ANTIEDEMA Y TRACCION CUTPANEA DE 3 KILOGRAMOS EN EXTREMIDAD INFERIOR IZQUIERDA 11. CONTROL DE SIGNOS VITALES E INFORMAR CAMBIOS
11/03/2023 09:39	ZAPATA RAMIREZ LUIS CARLOS GENERAL	1. SIN VIA ORAL 2. SOLUCION SALINA A MANTENIMIENTO 3. PREPARAR PARA CIRUGIA 4. CONTROL DE SIGNOS VITALES E INFORMAR CAMBIOS
11/03/2023 11:19	REALPE MONTERO JUAN CARLOS GENERAL	INDICACIONES MEDICAS POSTERIOR A RECUPERACION DE EFECTOS DE ANESTESIA HOSPITALIZACION DIETA POR NUTRICION EN 6 HORAS LIQUIDOS ENDOVENOSOS CSOLUCION SALINA 0.9% 500 CENTIMETROS PARA 6 HORAS CEFAZOLINA 1 GRAMO ENDOVENOSO CADA 8 HORAS GENTAMICINA 160 MILIGRAMOS ENDOVENOSO CADA 24 HORAS DIPIRONA 1 GRAMO ENDOVENOSO CADA 6 HORAS TRAMADOL 50 MILIGRAMOS ENDOVENOSO CADA 12 HORAS NAPROXENO 250 MILIGRAMOS ORAL CADA 8 HORAS OMEPRAZOL 20 MILIGRAMOS ORAL CADA 24 HORAS ENOXAPARINA 40 MILIGRAMOS SUBCUTANEO INICIAR 12 HORAS DESPUES DE PROCEDIMIENTO CUIDADOS DE HERIDA EN MUSLO IZQUIERDO (VIGILAR SINDROME COMPARTIMENTAL) VIGILANCIA DE DOLOR Y PERFUSION DISTAL

		CUIDADOS DE CLAVO DE KIRSCHNER Y HERIDA EN 3ER DEDO DE MANO IZQUIERDA SE SOLICITA RADIOGRAFIA INTRAQUIRURGICO DE MANO Y FEMUR IZQUIERDOS SE SOLICITA HEMOGLOBINA Y HEMATOCRITO POSTRASFUSION CONTROL DE SIGNOS VITALES AVISAR CAMBIOS
11/03/2023 11:25	MAYA ARISTIZABAL ZULY ANDREA NUTRICION	"NUTRICION Y DIETETICA" - DIETA SEMIBLANDA TIPO PURÉ - HIPOGLUCIDA - HIPERPROTEICA (PROTEINA EN DOBLE PORCIÓN EN DESAYUNO, ALMUERZO Y CENA) - HIPOGRASA (SIN LACTEOS) MÁS ADICION DE FRUTA VERDE Y GELATINA SIMPLE (LAS DOS EN DESAYUNO, ALMUERZO Y CENA) - CONTROL ANTROPOMETRICO EN 6 DÍAS (17 MARZO) O ANTES EN CASO DE EGRESO O DE SER NECESARIO
11/03/2023 12:28	REALPE MONTERO JUAN CARLOS GENERAL	TERMINA PRIMERA UNIDAD SANGUINEA A LAS 12:30 HORAS SE INDICA INICIAR TRASFUSION DE SEGUNDA UNIDAD SANGUINEA NUMERO DE UNIDAD. 76975 SELLO DE CALIDAD. 149260 CON SIGNOS VITALES TENSION ARTERIAL: 128/68 MILIMETROS DE MERCURIO FRECUENCIA CARDIACA: 77 LATIDOS MINUTO FRECUENCIA RESPIRATORIA 20 RESPIRACIONES MINUTO TEMPERATURA 36 GRADOS CELSIUS SATURACION 97% SIN OXIGENO SUPLEMENTARIO, SE CONTINUA ACOMPAÑAMIENTO MEDICO Y MONITORIZACION CONTINUA
12/03/2023 10:37	MAYA ARISTIZABAL ZULY ANDREA NUTRICION	"NUTRICION Y DIETETICA" - IGUAL DIETA INSTAURADA HASTA EL EGRESO - SE BRINDA EDUCACION NUTRICIONAL - SE HACE ENTREGA DE MENU MODELO Y SE HACE RECOMENDACIONES DE DIETA POR ESCRITO - EN CASO DE CONTINUAR HOSPITALIZADO, CONTROL ANTROPOMETRICO EN SEIS DIAS, O ANTES EN CASO DE SER NECESARIO
12/03/2023 11:18	REALPE MONTERO JUAN CARLOS GENERAL	INDICACIONES MEDICAS DE EGRESO FORMULA MEDICA - ACETAMINOFEN 1 GRAMO ORAL CADA 6 HORAS - NAPROXENO 250 MILIGRAMOS ORAL CADA 8 HORAS - ENOXAPARINA 40 MILIGRAMOS SUBCUTANEO CADA 24 HORAS POR 3 DIAS - RIVAROXABAN 10 MILIGRAMOS ORAL CADA 24 HORAS POR 3 DIAS (INICIAR POSTERIOR A APLICACION DE INYECCIONES DE ENOXAPARINA) RECOMENDACIONES - CITA DE CONTROL EN 15 DIAS CON DOCTOR CANAL - NO RETIRO DE PUNTOS HASTA VALORACION DE ORTOPEDIA - PRIMERA CURACION EN 48 HORAS LUEGO INTERDIARIAS - USO DE MULETAS NO PUEDE PISAR CON PIE IZQUIERDO - CUIDADOS DE CLAVO IMPLANTADO EN MANO NO RETIRAR - NO TOCARSE NI RASCARSE LAS HERIDAS, MANTENER LAS UÑAS CORTAS - LAVARSE LAS MANOS ANTES Y DESPUES DE USAR EL BAÑO SIGNOS DE ALARMA - SI PRESENTA EDEMA, CALOR LOCAL, ENROJECIMIENTO, FIEBRE, SALIDA DE SECRECIONES O PUS POR HERIDA CONSULTAR POR URGENCIAS

RESULTADOS

FECHA - HORA	MEDICO	DESCRIPCION
10/03/2023 14:37	ESCOBAR ROMO YESICA NATALIA GENERAL	HEMOGRAMA Hemoglobina 14,9 gr/dl 12 a 16 Hematocrito 44,7 % 35 a 49 Recuento de Leucocitos(WBC) 10,86 x10 ⁶ /L 4 a 10 Neutrófilos(%) 81,4 % 50 a 70 Recuento de Plaquetas(PLT) 228 x10 ³ /uL 150 a 450 Tiempo de Protrombina 13.8 Seg Valor de I.N.R. 1.1 Tiempo Parcial De Tromboplastina (T.P.T.) 33.1 Seg
11/03/2023 11:19	MAYA ARISTIZABAL ZULY ANDREA NUTRICION	REPORTE DE LABORAOTIROS DEL 11/03/2023 GLIC 107.6, ALB 4.14, PROTEINAS TOTALES 6.9, CREAT 1.37, BUN 15.45 QUE EVIDENCIA LEVE HIPERGLICEMIA, CREATININA ELEVADA SUGESTIVA DE FALLA RENAL AGUDA, PERFIL NUTRICIONAL Y NITROGENO DENTRO DE PARAMETROS ADECUADOS. SE DECIDE READECUACION DIETARIA
11/03/2023 20:20	CORTES ESPAÑA ROLAND DAVID GENERAL	RADIOGRAFIAS DE CONTROL POSTQUIRURGICO DE MANO Y FEMUR IZQUIERDOS CON MATERIAL BIEN POSICIONADO NO LUXADO
12/03/2023 00:08	CORTES ESPAÑA ROLAND DAVID GENERAL	CONTROL POSTRASFUSION Hemoglobina 11,90 gr/dl, Hematocrito 35,50 %

PROCEDIMIENTOS QX

FECHA ORDENADO	PROCEDIMIENTO	CIRUJANO	VIA	BILATERAL
11/03/2023 00:00	REDUCCION ABIERTA DE FRACTURA EN DIAFISIS DE FEMUR CON FIJACION INTERNA (DISPOSITIVOS DE FIJACION U OSTEOSINTESIS)	CANAL ALEGRIA EDUARDO ENRIQUE	Igual Via	NO
11/03/2023 00:00	REDUCCION ABIERTA DE FRACTURA EN FALANGES DE MANO (UNA O MAS) CON FIJACION INTERNA	CANAL ALEGRIA EDUARDO ENRIQUE	Diferente Via	NO
11/03/2023 00:00	LAVADO Y DESBRIDAMIENTO DE FRACTURAS EXPUESTAS DE FALANGES EN MANO SOD	CANAL ALEGRIA EDUARDO ENRIQUE	Diferente Via	NO
11/03/2023 00:00	COLGAJO LOCAL DE PIEL COMPUESTO DE VECINDAD ENTRE DOS A CINCO CENTIMETROS CUADRADOS	CANAL ALEGRIA EDUARDO ENRIQUE	Diferente Via	NO



Juan C. Realpe
TrauMedical
La lesión es el accidente
Dr. Juan Carlos Realpe Montero
MEDICO GENERAL
RETHUS 1088972007

Dr(a) REALPE MONTERO JUAN CARLOS

REGISTRO NO.	1088972007	Esp. GENERAL
--------------	------------	--------------

MEDICO ELABORA EPICRISIS



Dr(a) CANAL ALEGRIA EDUARDO ENRIQUE

REGISTRO NO.	52015-03	Esp. ORTOPEdia Y TRAUMATOLOGIA
--------------	----------	--------------------------------

MEDICO TRATANTE

  TrauMedical CLINICA DE ORTOPEDIA Y FRACTURAS <i>se dedica al paciente</i> 814 006 170-4	CLINICA DE ORTOPEDIA Y FRACTURAS TRAUMEDICAL S.A.S CRA 37 18 - 79 BARRIO PALERMO - 6027244426 NR 814006170-4	    ISO 9001 OC-CER-489519
	HISTORIA CLINICA AMBULATORIO	

No. H. C.	1002860808 - 181464	Fecha Ingreso	30/03/2023 07:26	Fecha Egreso	
-----------	---------------------	---------------	------------------	--------------	--

IDENTIFICACIÓN DEL PACIENTE

PACIENTE	MARTINEZ CRUZ HAMILTON	DOC. ID.	CC1002860808
LUGAR NAC.	PATIA (EL BORDO)	FEC. NAC.	01/04/1997
E. CIVIL	UNION LIBRE	EDAD	25 Años
Ocupación	NO SE TIENE INFORMACION	SEXO	MASCULINO
CIUDAD	PATIA (EL BORDO)	BARRIO	Rural (Rural)
DIRECCIÓN RESIDENCIA	VEREDA BETANA	TELÉFONO	3215434692
ESTRATO	BENEFICIARIO	GS - RH	O+
ACUDIENTE	VANESA LEDEZMA	TELÉFONO	3128496112
PARENTESCO	ESPOSO (A)	REGIMEN	TOMADOR / AMPARADO SOAT
EMPRESA	LA PREVISORA S. A.		
ETNIA	MESTIZO	G. POBLACIONAL	Otro grupo poblacional
ESCOLARIDAD	SECUNDARIA	EPS	LA PREVISORA SA COMPANIA DE SEGUROS
DISCAPACIDAD	NINGUNO	ORIENTACION SEXUAL	

MOTIVO CONSULTA	*TENGO CONTROL*
ENFERMEDAD ACTUAL	PACIENTE MASCULINO DE 25 AÑOS DE EDAD INGRESA EN SILLA DE RUEDAS EN COMPANIA DE FAMILIAR, PACIENTE EN POSTOPERATORIO DE OSTEOSINTESIS DE FRACTURA FRAGMENTARIA DE FEMUR IZQUIERDO MAS OSTEOSINTESIS DE FRACTURA DE 3ER DEDO MANO IZQUIERDA MAS CONFECCION DE COLGAJO Y CURETAJE OSEO A ESTE NIVEL DEL 11/03/2023, AL MOMENTO CON LEVE DOLOR, CON BUENA EVOLUCION POSTOPERATORIA, EN MANEJO CON ANTICOAGULANTE, ANALGESICOS Y ANTIINFLAMATORIOS.

HALLAZGOS REVISION POR SISTEMAS

1. RESPIRATORIO : Normal	7. PIEL Y ANEXOS : Normal
2. ORGANOS DE LOS SENTIDOS : Normal	8. OSTEOMUSCULAR : Normal
3. CARDIOVASCULAR : Normal	9. ENDOCRINO : Normal
4. GASTROINTESTINAL : Normal	10. PSIC. SOCIAL : Normal
5. GENITOURINARIO : Normal	11. LINFÁTICO : Normal
6. NEUROLÓGICO : Normal	12. OTRO : Normal

TIPO QUIRURGICOS	DESCRIPCIÓN ANTECEDENTES
FAMILIARES	OSTEOSINTESIS DE RADIO IZQUIERDO Y TIBIA DERECHA 10/03/2023
FARMACOLOGICOS (RECONCILIACION)	Negativo
ALERGICOS	NO REFIERE 10/03/2023
PATOLOGICOS	NO REFIERE 10/03/2023
TOXICOS	Negativo
GINECOLOGICOS	Negativo
NO REFIERE	Negativo

T. A	115/75	PULSO	67	F. RES.	19	T*	36	PEÑO	115	TALLA	178	PC	0	SP02	92	IMC	36.29	RCV	
SINTOMATICO RESPIRATORIO	NO	SINTOMATICO DE PIEL	NO	SSNP	NO	PAM	88												
E. GENERAL	BUENAS CONDICIONES GENERALES. SE VALORA PACIENTE CON ELEMENTOS DE PROTECCION PERSONAL SEGUN PROTOCOLO INSTITUCIONAL PARA COVID 19																		

HALLAZGOS EXAMEN FISICO

1. CABEZA : NORMOCEFALO	11. ABDOMEN : A LA PALPACION ES BLANDO DEPRESIBLE NO DOLOROSO, AUSCULTACION RUIDOS HIDROAEREOS PRESENTES
2. OJOS : PUPILAS ISOCORICAS NORMORREACTIVAS A LA LUZ, CONJUNTIVAS ROSADAS, HUMEDAS	12. PELVIS : SIN ALTERACIONES
3. OIDOS : SIN HALLAZGOS	13. TACTO RECTAL : DIFERIDO
4. NARIZ : SIN HALLAZGOS	14. GEN. TOURINARIO : NORMOCONFIGURADO
5. BOCA : MUCOSA ORAL HUMEDA	15. EXTREMIDADES SUP : MANO IZQUIERDA TERCERE DEDO HERIDA SANA, PIN DE STEINMAN EN POSICION
6. GARGANTA : NO SE EVIDENCIAN SIGNOS DE INFECCION	16. EXTREMIDADES INF : MUSLO IZQUIERDO HERIDA QUIRURGICA SANA, MOVILIDAD DE CADERA Y RODILLA LIMITADA, SIN DEFICIT NEUROVASCULAR DISTAL
7. CUELLO : SIMETRICO, MOVIL, SIN ADENOPATIAS	17. ESPALDA : SIN ALTERACIONES
8. TORAX : SIMETRICO, NORMOEXPANSIBLE, NO SE EVIDENCIA TIRAJES INTERCOSTALES	18. PIEL : SIN ALTERACIONES
9. CORAZÓN : RITMICO, NO SE AUSCULTAN SOPLOS	19. ENDOCRINO : NORMAL
10. PULMÓN : MURMULLO VESICULAR CONSERVADO, NO SOBREGREGADOS	20. SISTEMA NERVIOSO : CONCIENTE ORIENTADO EN SUS TRES ESFERAS, GLASGOW 15/15, ALERTA, ESTABLECE CONTACTO CON EL EXAMINADOR

DX PRINCIPAL	S723 - FRACTURA DE LA DIAFISIS DEL FEMUR
TIPO DX	CONFIRMADO REPETIDO
CAUSA EXTERNA	02 - ACCIDENTE DE TRANSITO
RELACIONADO 1	S626 - FRACTURA DE OTRO DEDO DE LA MANO
DX CLINICO	OSTEOSINTESIS DE FRACTURA FRAGMENTARIA DE FEMUR IZQUIERDO MAS OSTEOSINTESIS DE FRACTURA DE 3ER DEDO MANO IZQUIERDA MAS CONFECCION DE COLGAJO Y CURETAJE OSEO A ESTE NIVEL
ANALISIS Y PLAN	SE DA ORDEN DE RETIRO DE PUNTOS, CONTROL CON RADIOGRAFIA DE MANO Y FEMUR IZQUIERDOS EN UN MES, TERAPIAS FISICAS 20 SESIONES, CONTINUAR CON ANTICOAGULANTE HASTA TERMINAR LOS 30 DIAS ORDENADOS

SOLICITUDES

CÓDIGO	DESCRIPCION	FECHA - HORA	CAN	PERSONAL
873210	RADIOGRAFIA DE MANO	30/03/2023 07:26	1	CANAL ALEGRIA EDUARDO ENRIQUE
873312	RADIOGRAFIA DE FEMUR (AP LATERAL)	30/03/2023 07:26	1	CANAL ALEGRIA EDUARDO ENRIQUE
890380	CONSULTA DE CONTROL POR ESPECIALISTA EN ORTOPEDIA Y TRAUMATOLOGIA	30/03/2023 07:27	1	CANAL ALEGRIA EDUARDO ENRIQUE
831001	TERAPIA FISICA INTEGRAL	30/03/2023 07:27	20	CANAL ALEGRIA EDUARDO ENRIQUE



   Escuela de Medicina Universidad de Cuenca 190101		
Dr(a). CANAL ALEGRIA EDUARDO ENRIQUE		
REGISTRO NO.	52015-03	Esp. ORTOPEDIA Y TRAUMATOLOGIA

  TrauMedical <small>CLÍNICA DE ORTOPEDIA Y FRACTURAS</small> <small>La hacemos con el corazón</small> 814 006 170-4	CLÍNICA DE ORTOPEDIA Y FRACTURAS TRAUMEDICAL S.A.S CRA 37 18 - 79 BARRIO PALERMO - 601724426 NIT 814006170-4		    ISO 9001 BC-CER-469519
	CONSULTAS / EXAMEN / PROCEDIMIENTO		

No. H. C. 1002860606 FECHA IMPRESION 30/mar./2023 ID ADMISION 181464

IDENTIFICACION DEL PACIENTE

PACIENTE	MARTINEZ CRUZ HAMILTON	DOC. ID.	CC - 1002860606
FEC. NAC.	01/04/1997	EDAD	25 Años
E.P.S.	LA PREVISORA S. A.	DOMICILIO	VEREDA BETANIA
DXP	S723 DXR1 S626 DXR2 DXR3	TELEFONO	3215434692
CIUDAD	PATIA (EL BORDO)	BARRIO	RURAL (RURAL)
USUARIO	TOMADOR / AMPARADO SOAT - AMBULATORIO	ESTRATO	AFILIADO/BENEFICARIO
		PESO	115
		TALLA	173

CONSULTAS / EXAMENES / PROCEDIMIENTOS SOLICITADOS

CODIGO	CONSULTAS / EXAMEN / PROCEDIMIENTO	CANTIDAD		FECHA HORA ORDENADO	
		No.	LETRAS		
873210-0	RADIOGRAFIA DE MANO OBSERVACION IZQUIERDA	1	UNO	30/03/2023 07:26	1
873312-0	RADIOGRAFIA DE FEMUR (AP LATERAL) OBSERVACION IZQUIERDO	1	UNO	30/03/2023 07:26	0



ESPECIALISTA EN ORTOPEDIA Y TRAUMATOLOGIA
CANAL ALEGRIA ECUAJARDO ENRIQUE
REGISTRO NO. 52015-03 Esp. ORTOPEDIA Y TRAUMATOLOGIA

17-14040
 8-50
 control



TrauMedical
La hacemos con el corazón
Lingui Alexander Jurado
 SOAT - ARL



   TrauMedical <small>CLINICA DE ORTOPEDIA Y PRACEDIMIENTOS</small> <small>La Salud es un deber</small> <small>814 006 170-4</small>	CLINICA DE ORTOPEDIA Y PRACEDIMIENTOS TRAUMEDICAL S.A.S CRA 37 18 - 79 BARRIO PALERMO - 602724426 NIT 814006170-4		
	 CONSULTAS / EXAMEN / PROCEDIMIENTO		
	No. H. C. 1002860606 FECHA IMPRESION 30/mar/2023 ID ADMISION 181464		

IDENTIFICACIÓN DEL PACIENTE			
PACIENTE	MARTINEZ CRUZ HAMILTON		
FEC. NAC.	01/04/1997	DOC. ID.	CC - 1002860606
E.P.S.	LA PREVISORA S.A.	EDAD	25 Años
DXP	S723 DARI S626 DARI	DOMICILIO	VEREDA BETANIA
CIUDAD	PATIA (EL BORDO)	TELÉFONO	3215434692
USUARIO	TOMADOR / AMPARADO SOAT - AMBULATORIO	BARRIO	RURAL (RURAL)
		ESTRATO	AFILIADO/BENEFICARIO
		PESO	115 TALLA 178

CONSULTAS / EXAMENES / PROCEDIMIENTOS SOLICITADOS					
CODIGO	CONSULTAS / EXAMEN / PROCEDIMIENTO	CANTIDAD		FECHA HORA ORDENADO	
		No.	LETRAS		
890380-0	CONSULTA DE CONTROL POR ESPECIALISTA EN ORTOPEDIA Y TRAUMATOLOGIA. OBSERVACION. CONTROL CON RADIOGRAFIA DE MANO Y FEMUR IZQUIERDOS EN UN MES	1	UNO	30/03/2023 07:27	0
931001-0	TERAPIA FISICA INTEGRAL. OBSERVACION. SEDATIVA DE DOLOR, ENTRENAMIENTO DE MARCHA, ARCO DE MOVIMIENTO DE CADERA Y RODILLA IZQUIERDOS, APOYO PARCIAL PROGRESIVO CON DESCARGA DE 20 KILOS	20	VEINTE	30/03/2023 07:27	0



CANAL ALEGRIA EDUARDO ENRIQUE
 REGISTRO NO. 52015-03 Esp. ORTOPEDIA Y TRAUMATOLOGIA



TrauMedical
La Salud es un deber
Luis Alexander Jurado
 SOAT - ARL





TrauMedical
CLINICA DE ORTOPEDIA Y FRACTURAS
La salud es un deber

814 006 170-4

CLINICA DE ORTOPEDIA Y FRACTURAS TRAUMEDICAL S.A.S

CRA 37 18 - 79 BARRIO PALERMO - 602724426

Nit 814006170-4

HISTORIA CLINICA AMBULATORIO



ISO 9001

SC-CER-469519



No. H. C.	1002860606 - 199463	Fecha Ingreso	25/09/2023 09:31	Fecha Egreso	
-----------	---------------------	---------------	------------------	--------------	--

IDENTIFICACIÓN DEL PACIENTE

PACIENTE	MARTINEZ CRUZ HAMILTON	DOC. ID.	CC1002860606
LUGAR NAC.	PATIA (EL BORDO)	FEC. NAC.	01/04/1997
E. CIVIL	UNION LIBRE	EDAD	26 Años
OCUPACIÓN	Agricultor	SEXO	MASCULINO
CIUDAD	PATIA (EL BORDO)	BARRIO	Rural (Rural)
DIRECCIÓN RESIDENCIA	VEREDA BETANIA	TELÉFONO	3215434692
ESTRATO	BENEFICIARIO	GS - RH	O+
ACUDIENTE	VANESA LEDEZMA - CCNO	TELÉFONO	3128466112
PARENTESCO	ESPOSO (A)	REGIMEN	OTRO
EMPRESA	ADRES		
ETNIA	MESTIZO	G. POBLACIONAL	Otro grupo poblacional
ESCOLARIDAD	PRIMARIA	EPS	ADRES
DISCAPACIDAD	NINGUNO	ORIENTACION SEXUAL	

MOTIVO CONSULTA	"TENGO CONTROL"
ENFERMEDAD ACTUAL	PACIENTE MASCULINO DE 25 AÑOS DE EDAD EN POSTOPERATORIO DE OSTEOSINTESIS DE FRACTURA FRAGMENTARIA DE FEMUR IZQUIERDO MAS OSTEOSINTESIS DE FRACTURA DE 3ER DEDO MANO IZQUIERDA MAS CONFECCION DE COLGAJO Y CURETAJE OSEO A ESTE NIVEL DEL 11/03/2023 MAS RETIRO DE MATERIAL DE OSTEOSINTESIS EN III DEDOO MANO IZQUIERDA DEL 18/05/2023, EN MANEJO CON TERAPIAS FISICAS PARA REHABILITACION, ACUDE CON RADIOGRAFIA DE CONTROL

HALLAZGOS REVISION POR SISTEMAS

1. RESPIRATORIO : Normal	7. PIEL Y ANEXOS : Normal
2. ORGANOS DE LOS SENTIDOS : Normal	8. OSTEOMUSCULAR : Normal
3. CARDIOVASCULAR : Normal	9. ENDOCRINO : Normal
4. GASTROINTESTINAL : Normal	10. PSICOSOCIAL : Normal
5. GENITOURINARIO : Normal	11. LINFÁTICO : Normal
6. NEUROLÓGICO : Normal	12. OTRO : Normal

TIPO	DESCRIPCIÓN ANTECEDENTES
QUIRURGICOS	OSTEOSINTESIS DE RADIO IZQUIERDO Y TIBIA DERECHA 10/03/2023
QUIRURGICOS	OSTEOSINTESIS DE RADIO IZQUIERDO Y TIBIA DERECHA. OSTEOSINTESIS DE FRACTURA FRAGMENTARIA DE FEMUR IZQUIERDO MAS OSTEOSINTESIS DE FRACTURA DE 3ER DEDO MANO IZQUIERDA MAS CONFECCION DE COLGAJO Y CURETAJE OSEO 17/05/2023
QUIRURGICOS	OSTEOSINTESIS DE RADIO IZQUIERDO Y TIBIA DERECHA. OSTEOSINTESIS DE FRACTURA FRAGMENTARIA DE FEMUR IZQUIERDO MAS OSTEOSINTESIS DE FRACTURA DE 3ER DEDO MANO IZQUIERDA MAS CONFECCION DE COLGAJO Y CURETAJE OSEO. 17/05/2023
FAMILIARES	Negativo
FARMACOLOGICOS (CONCILIACION)	NO REFIERE 10/03/2023
FARMACOLOGICOS (CONCILIACION)	NO REFIERE 17/05/2023
FARMACOLOGICOS (CONCILIACION)	NO REFIERE. 17/05/2023
ALERGICOS	NO REFIERE 10/03/2023
ALERGICOS	NO REFIERE 17/05/2023
ALERGICOS	NO REFIERE. 17/05/2023
PATOLOGICOS	NO REFIERE 10/03/2023
PATOLOGICOS	NO REFIERE 17/05/2023
PATOLOGICOS	NO REFIERE. 17/05/2023
TOXICOS	Negativo
GINECOLOGICOS	Negativo
NO REFIERE	Negativo

T. A	132/8	PULSO	74	F. RES.	20	T	36	PESO	109	TALLA	178	PC	0	SP02	90	IMC	34.40	RCV	
SINTOMATICO RESPIRATORIO	NO	SINTOMATICO DE PIEL	NO	SSNP	NO	PAM	99												
E. GENERAL	BUENAS CONDICIONES GENERALES, SE ATIENDE PACIENTE BAJO PROTOCOLOS INSTITUCIONALES PARA COVID-19																		

HALLAZGOS EXAMEN FISICO

1. CABEZA : NORMOCEFALO	11. ABDOMEN : A LA PALPACION ES BLANDO DEPRESIBLE NO DOLOROSO, AUSCULTACION RUIDOS HIDROAEREOS PRESENTES
2. OJOS : PUPILAS ISOCORICAS NORMORREACTIVAS A LA LUZ, CONJUNTIVAS ROSADAS, HUMEDAS	12. PELVIS : SIN ALTERACIONES
3. OIDOS : SIN HALLAZGOS	13. TACTO RECTAL : DIFERIDO
4. NARIZ : SIN HALLAZGOS	14. GENITOURINARIO : NORMOCONFIGURADO
5. BOCA : MUÑOSA ORAL HUMEDA	15. EXTREMIDADES SUP : MANO IZQUIERDA III DEDO HERIDA QUIRURGICA SANA, MOVILIDAD LIMITADA, SIN DEFICIT NEUROVASCULAR DISTAL
6. GARGANTA : NO SE EVIDENCIAN SIGNOS DE INFECCION	16. EXTREMIDADES INF : MUSLO IZQUIERDO HERIDA SANA, ATROFIA MUSCULAR, MOVILIDAD DE CADERA Y RODILLA IZQUIERDOS ADECUADA, SIN DEFICIT NEUROVASCULAR DISTAL
7. CUELLO : SIMETRICO, MOVIL, SIN ADENOPATIAS	17. ESPALDA : SIN ALTERACIONES
8. TORAX : SIMETRICO, NORMOEXPANSIBLE, NO SE EVIDENCIA TIRAJES INTERSCOSTALES	18. PIEL : SIN ALTERACIONES
9. CORAZÓN I RITMICO, NO SE AUSCULTAN SOPLOS	19. ENDOCRINO : NORMAL
10. PULMÓN : MURMULLO VESICULAR CONSERVADO, NO SOBREGREGADOS	20. SISTEMA NERVIOSO : CONCIENTE ORIENTADO EN SUS TRES ESFERAS, GLASGOW 15/15, ALERTA, ESTABLECE CONTACTO CON EL EXAMINADOR
EVALUACION PARACLINICOS	RADIOGRAFIA DE FEMUR IZQUIERDO ADECUADA REDUCCION DE FRACTURA CON SIGNOS DE CONSOLIDACION.



TrauMedical
CLINICA DE ORTOPEEDIA Y FRACTURAS
La Atención con el paciente
814 006 170-4

CLINICA DE ORTOPEEDIA Y FRACTURAS TRAUMEDICAL S.A.S
CRA 37 18 - 79 BARRIO PALERMO - 601724426
NIT 814006170-4



BC-CER-469519

CONSULTAS / EXAMEN / PROCEDIMIENTO

Nº. IL C. 1002860606

FECHA IMPRESION 25/sep./2023

ID ADMISION 199463

IDENTIFICACIÓN DEL PACIENTE

PACIENTE	MARTINEZ CRUZ HAMILTON			DOC. ID.	CC - 1002860606		
FEC. NAC.	01/04/1997			EDAD	26 Años		
E.P.S.	ADRES			DOMICILIO	VEREDA BETANIA		
DXP	S723	DXRJ	S626	TELEFONO	3215434692		
CIUDAD	PATIA (EL BORDO)			BARRIO	Rural (Rural)		
USUARIO	OTRO - AMBULATORIO			ESTRATO	AFILIADO/BENEFICARIO	PESO	109
						TALLA	178

CONSULTAS / EXAMENES / PROCEDIMIENTOS SOLICITADOS

CODIGO	CONSULTAS / EXAMEN / PROCEDIMIENTO	CANTIDAD		FECHA HORA ORDENADO	
		Nº.	LETRAS		
931001-0	TERAPIA FISICA INTEGRAL. OBSERVACION: SEDATIVA DE DOLOR, DIATERMIA ANTIINFLAMATORIA, ULTRASONIDO, TENS, ELECTROESTIMULACION, ARCOS DE MOVIMIENTO DE CADERA Y RODILLA IZQUIERDOS, APOYO TOTAL.	20	VEINTE	25/09/2023 09:36	0



CANAL ALEGRÍA EDUARDO ENRIQUE

REGISTRO NO.

52015-03

Exp. ORTOPEEDIA Y TRAUMATOLOGIA

  TrauMedical <small>CLINICA DE ORTOPEDIA Y FRACTURAS</small> <small>Lo hacemos con el corazón</small> 814 006 170-4	CLINICA DE ORTOPEDIA Y FRACTURAS TRAUMEDICAL S.A.S CRA 37 18 - 79 BARRIO PALERMO - 6027244426 Nit 814006170-4		    ISO 9001 SC-CER-449518
	CONSULTAS / EXAMEN / PROCEDIMIENTO		

No. II. C. 1002860606 FECHA IMPRESION 25/sep/2023 ID ADMISION 199463

IDENTIFICACIÓN DEL PACIENTE

PACIENTE	MARTINEZ CRUZ HAMILTON	DOC. ID.	CC - 1002860606
FEC. NAC.	01/04/1997	EDAD	26 Años
E.P.S.	ADRES	DOMICILIO	VEREDA BETANIA
DXP	S723 DXR1 S626 DXR2 DXR3	TELÉFONO	3215434692
CIUDAD	PATIA (EL BORDO)	BARRIO	Rural (Rural)
USUARIO	OTRO - AMBULATORIO	ESTRATO	AFILIADO/BENEFICARIO
		PESO	109
		TALLA	178

CONSULTAS / EXAMENES / PROCEDIMIENTOS SOLICITADOS

CODIGO	CONSULTAS / EXAMEN / PROCEDIMIENTO	CANTIDAD		FECHA HORA ORDENADO	
		No.	LETRAS		
873210-0	RADIOGRAFIA DE MANO. OBSERVACION: IZQUIERDA	1	UNO	25/09/2023 09:36	1
873312-0	RADIOGRAFIA DE FEMUR (AP LATERAL). OBSERVACION: IZQUIERDO	1	UNO	25/09/2023 09:36	0



Canal Alegria
ESPECIALISTA EN ORTOPEDIA Y TRAUMATOLOGIA
REG. No. 52015-03

CANAL ALEGRIA EDUARDO ENRIQUE

REGISTRO NO.	52015-03	Esp. ORTOPEDIA Y TRAUMATOLOGIA
---------------------	----------	---------------------------------------



TrauMedical
Lo hacemos con el corazón
Alexander Jurado
 SOAT - ARL





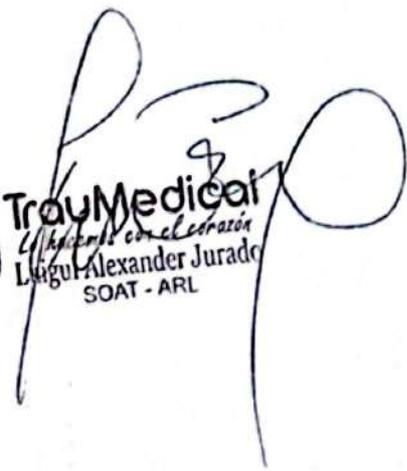

TrauMedical
CLINICA DE ORTOPEdia Y FRACTURAS
CRA 37 18 - 79 BARRIO PALERMO - 6027244426
814 006 170-4

CLINICA DE ORTOPEdia Y FRACTURAS TRAUMEDICAL S.A.S

CRA 37 18 - 79 BARRIO PALERMO - 6027244426

NIT 814006170-4

HISTORIA CLINICA AMBULATORIO



ISO 9001



BC-CER-469519

No. H. C.	1002860606 - 185907	Fecha Ingreso	17/05/2023 10:32	Fecha Egreso	
-----------	---------------------	---------------	------------------	--------------	--

IDENTIFICACIÓN DEL PACIENTE

PACIENTE	MARTINEZ CRUZ HAMILTON	DOC. ID.	CC1002860606
LUGAR NAC.	PATIA (EL BORDO)	FFC. NAC.	01/04/1997
E. CIVIL	UNION LIBRE	EDAD	26 Años
OCUPACIÓN	NO SE TIENE INFORMACION	SEXO	MASCULINO
CIUDAD	PATIA (EL BORDO)	BARRIO	Rural (Rural)
DIRECCIÓN RESIDENCIA	VEREDA BETANIA	TÉLEFONO	3215434692
ESTRATO	BENEFICIARIO	GS - RH	0+
ACUDIENTE	VANESA LEDEZMA	TÉLEFONO	3128466112
PARENTESCO	ESPOSO (A)	REGIMEN	OTRO
EMPRESA	ADRES		
ETNIA	MESTIZO	G. POBLACIONAL	Otro grupo poblacional
ESCOLARIDAD	SECUNDARIA	EPS	ADRES
DISCAPACIDAD	NINGUNO	ORIENTACION SEXUAL	

MOTIVO CONSULTA	"TENGO CONTROL"
ENFERMEDAD ACTUAL	PACIENTE MASCULINO DE 25 AÑOS DE EDAD EN POSTOPERATORIO DE OSTEOSINTESIS DE FRACTURA FRAGMENTARIA DE FEMUR IZQUIERDO MAS OSTEOSINTESIS DE FRACTURA DE 3ER DEDO MANO IZQUIERDA MAS CONFECCION DE COLGAJO Y CURETAJE OSEO A ESTE NIVEL DEL 11/03/2023, MARCHA CON SOPORTE DE MULETAS, EN MANEJO CON TERAPIAS FISICAS, CON BUENA EVOLUCION CLINICA

HALLAZGOS REVISION POR SISTEMAS

1. RESPIRATORIO : Normal	7. PIEL Y ANEXOS : Normal
2. ORGANOS DE LOS SENTIDOS : Normal	8. OSTEOMUSCULAR : Normal
3. CARDIOVASCULAR : Normal	9. ENDOCRINO : Normal
4. GASTROINTESTINAL : Normal	10. PSICOSOCIAL : Normal
5. GENITOURINARIO : Normal	11. LINFATICO : Normal
6. NEUROLÓGICO : Normal	12. OTRO : Normal

TIPO	DESCRIPCIÓN ANTECEDENTES
QUIRURGICOS	OSTEOSINTESIS DE RADIO IZQUIERDO Y TIBIA DERECHA 10/03/2023
QUIRURGICOS	OSTEOSINTESIS DE RADIO IZQUIERDO Y TIBIA DERECHA. OSTEOSINTESIS DE FRACTURA FRAGMENTARIA DE FEMUR IZQUIERDO MAS OSTEOSINTESIS DE FRACTURA DE 3ER DEDO MANO IZQUIERDA MAS CONFECCION DE COLGAJO Y CURETAJE OSEO 17/05/2023
FAMILIARES	Negativo
FARMACOLOGICOS (RECONCILIACION)	NO REFIERE 10/03/2023
FARMACOLOGICOS (RECONCILIACION)	NO REFIERE 17/05/2023
ALERGICOS	NO REFIERE 10/03/2023
ALERGICOS	NO REFIERE 17/05/2023
PATOLOGICOS	NO REFIERE 10/03/2023
PATOLOGICOS	NO REFIERE 17/05/2023
TOXICOS	Negativo
GINECOLOGICOS	Negativo
NO REFIERE	Negativo

T. A	121/75	PULSO	77	F. RES.	18	T*	36	PESO	109	TALLA	177	PC	0	SP02	97	IMC	34.79	RCV	
SINTOMATICO RESPIRATORIO	NO	SINTOMATICO DE PIEL	NO	SSNP	NO	PAM	90												
E. GENERAL	BUENAS CONDICIONES GENERALES. SE VALORA PACIENTE CON ELEMENTOS DE PROTECCION PERSONAL SEGUN PROTOCOLO INSTITUCIONAL PARA COVID 19																		

HALLAZGOS EXAMEN FISICO

1. CABEZA : NORMOCEFALO	11. ABDOMEN : A LA PALPACION ES BLANDO DEPRESIBLE NO DOLOROSO, AUSCULTACION RUIDOS HIDROAEREOS PRESENTES
2. OJOS : PUPILAS ISOCORICAS NORMORREACTIVAS A LA LUZ, CONJUNTIVAS ROSADAS, HUMEDAS	12. PELVIS : SIN ALTERACIONES
3. OIDOS : SIN HALLAZGOS	13. TACTO RECTAL : DIFERIDO
4. NARIZ : SIN HALLAZGOS	14. GENITOURINARIO : NORMOCONFIGURADO
5. BOCA : MUCOSA ORAL HUMEDA	15. EXTREMIDADES SUP : MANO IZQUIERDA TERCER DEDO PIN DE STEINMAN EN POSICION ORIFICIO SIN SALIDAS DE SECRESIONES.
6. GARGANTA : NO SE EVIDENCIAN SIGNOS DE INFECCION	16. EXTREMIDADES INF : MUSLO IZQUIERDO HERIDAS SANAS, MOVILIDAD DE CADERA CONSERVADA, SIN DEFICIT NEUROVASCULAR DISTAL
7. CUELLO : SIMETRICO, MOVIL, SIN ADENOPATIAS	17. ESPALDA : SIN ALTERACIONES
8. TORAX : SIMETRICO, NORMOEXPANSIBLE, NO SE EVIDENCIA TIRAJES INTERCOSTALES	18. PIEL : SIN ALTERACIONES
9. CORAZÓN : RITMICO, NO SE AUSCULTAN SOPLOS	19. ENDOCRINO : NORMAL
10. PULMÓN : MURMULLO VESICULAR CONSERVADO, NO SOBREGREGADOS	20. SISTEMA NERVIOSO : CONCIENTE ORIENTADO EN SUS TRES ESFERAS, GLASGOW 15/15, ALERTA, ESTABLECE CONTACTO CON EL EXAMINADOR

EVALUACION PARACLINICOS	RADIOGRAFIA DE FEMUR IZQUIERDO. ADECUADA REDUCCION DE FRACTURA, CLAVO ENDOME DULAR EN POSICION ADECUADA, RADIOGRAFIA MANO IZQUIERDA FRACTURA CONSOLIDADA PIN DE STEINMAN EN POSICION ADECUADA
-------------------------	---

DX PRINCIPAL	S723 - FRACTURA DE LA DIAFISIS DEL FEMUR
TIPO DX	CONFIRMADO REPETIDO
CAUSA EXTERNA	13 - ENFERMEDAD GENERAL
RELACIONADO 1	S826 - FRACTURA DE OTRO DEDO DE LA MANO
DX CLINICO	OSTEOSINTESIS DE FRACTURA FRAGMENTARIA DE FEMUR IZQUIERDO MAS OSTEOSINTESIS DE FRACTURA DE 3ER DEDO MANO IZQUIERDA MAS CONFECCION DE COLGAJO Y CURETAJE OSEO

  TrauMedical <small>CLINICA DE ORTOPEDIA Y FRACTURAS</small> <small>014 006 170 4</small>	CLINICA DE ORTOPEDIA Y FRACTURAS TRAUMEDICAL S A S CRA 37 18 - 79 BARRIO PALERMO - 6017244474 N.º 81 8006170 4	 	
	  CONSULTAS / EXAMEN / PROCEDIMIENTO		
	No. H. C. 1002860606 FECHA IMPRESION 17/mar/2023 ID ADMISION 185907		

IDENTIFICACIÓN DEL PACIENTE	
PACIENTE	MARTINEZ CRUZ HAMILTON
FEC. NAC.	01/06/1997
E.P.S.	ADRES
DXP	S723 DXR1 S626 DXR2 DXR3
CUIDAD	PATIA (EL BORDO)
USUARIO	OTRO - AMBULATORIO
DOC. ID.	CC - 1002860606
EDAD	26 Años
DOMICILIO	VEREDA BETANIA
TELÉFONO	3215434692
BARRIO	Rural (Rural)
ESTRATO	AFILIADO/BENEFIC IAFRO
PESO	109
TALLA	177

CODIGO	CONSULTAS / EXAMENES / PROCEDIMIENTOS SOLICITADOS	CANTIDAD		FECHA HORA ORDENADO	
		No.	LETRAS		
873310-0	RADIOGRAFIA DE MANO OBSERVACION IZQUIERDA	1	UNO	17/03/2023 10:32	1
873312-0	RADIOGRAFIA DE FEMUR (AP LATERAL) OBSERVACION IZQUIERDO	1	UNO	17/03/2023 10:32	0



CANAL ALEGRÍA EDUARDO ENRIQUE
 REGISTRO NO 3271303 Eje ORTOPEDIA Y TRAUMATOLOGÍA


TrauMedical
 La felicidad en el corazón
 Luzmila Alexander Jurado
 SOAT - ARL

  TrauMedical <small>CARERA DE FISIOTERAPIA Y FISIOTERAPIA</small> <small>E.S.A. S. 06.170-4</small> 814 006 170-4	CLINICA DE ORTOFEDIA Y FRACTURAS TRAUMEDICAL S.A.S CRA 37 18 - 79 BARRIO PALERMO - 402724426 Nit 814006170-4	    ISO 9001 SC-CER-489519	
	CONSULTAS / EXAMEN / PROCEDIMIENTO		
	No. H. C. 1002860606 FECHA IMPRESION 17/may/2023 ID ADMISION 185907		

IDENTIFICACIÓN DEL PACIENTE											
PACIENTE	MARTINEZ CRUZ HAMILTON					DÓC. ID.	CC - 1002860606				
REC. NAC.	01/04/1997					EDAD	26 Años				
E.P.S.	ADRES					DOMICILIO	VEREDA BEYANIA				
DXP	S723	DXR1	S676	DXR2		TELÉFONO	3215434692				
CIUDAD	PATIA (EL BORDO)					BARRIO	Rural (Rural)				
USUARIO	OTRO - AMBULATORIO					ESTRATO	AFILIADO/BENEFICARIO	PESO	109	TALLA	177

CONSULTAS / EXAMENES / PROCEDIMIENTOS SOLICITADOS					
CODIGO	CONSULTAS / EXAMEN / PROCEDIMIENTO	CANTIDAD		FECHA HORA ORDENADO	
		No.	LETRAS		
931001-0	TERAPIA FISICA INTEGRAL. OBSERVACION: ENTRENAMIENTO DE MARCHA, FORTALECIMIENTO DE GLUTEO MEDIO, MANEJO DE CICATRIZ, PLAN CASERO, TERAPIA SEDATIVA	20	VEINTE	17/05/2023 10:33	0
890380-0	CONSULTA DE CONTROL POR ESPECIALISTA EN ORTOFEDIA Y TRAUMATOLOGIA OBSERVACION: 1 MES CON RADIOGRAFIA	1	UNO	17/05/2023 10:33	0


  CANAL ALEGRIA EDUARDO ENRJOUE
 REGISTRO NO. 52013-03 Esp. ORTOFEDIA Y TRAUMATOLOGIA


TrauMedical
CARERA DE FISIOTERAPIA Y FISIOTERAPIA
E.S.A. S. 06.170-4
 FISIOTERAPIA


TrauMedical
 Lo hacemos con el amor
 Luigui Alexander Jurado
 SOAT - ARL

cita lunes 25 septiembre
 8:30
 20 minutos antes

  TrauMedical <small>CLINICA DE ORTOPEDIA Y FRACTURAS</small> <i>Le hacemos con el corazón</i> 814 006 170-4	CLINICA DE ORTOPEDIA Y FRACTURAS TRAUMEDICAL S.A.S		    ISO 9001 SC-CER-469519
	CRA 37 18 - 79 BARRIO PALERMO - 6027244426		
	Nit 814006170-4		
	INDICACIONES		

No. H. C. 1002860606 FECHA 18/may./2023 ADMISION 185988

IDENTIFICACIÓN DEL PACIENTE

PACIENTE	MARTINEZ CRUZ HAMILTON	DOC. ID.	CC - 1002860606
FEC. NAC.	01/04/1997	EDAD	26 Años
E.P.S.	ADRES	DOMICILIO	VEREDA BETANIA
DXP	Z540 DXR1 DXR2 DXR3	TELÉFONO	3215434692
CIUDAD	PATIA (EL BORDO)	BARRIO	Rural (Rural)
USUARIO	OTRO	ESTRATO	AFILIADO/BENEFICIARIO

ORDENES MEDICAS POSTERIOR A RECUPERACION DE ANESTESIA

SALIDA
 FORMULA MEDICA NAPROXENO
 CONTROL CON DR CANAL EN 15 DIAS
 CURACION EN TERCER DEDO DE MANO IZQUIERDA EN 48 HORAS LUEGO INTERDIARIA EN PRIMER NIVEL O
 CLINICA TRAUMEDICA
 RETIRO DE PUNTOS NO REQUIERE
 RECOMENDACIONES MOVILIZACION DE ARTICULACION, NO TOCAR O RASCAR HERIDAS, NO HACER FUERZA, NO
 TOCAR O RASCAR HERIDAS, LAVADO DE MANOS ANTES Y DESPUES DE IR AL BAÑO
 SIGNOS DE ALARMA: DOLOR INTENSO, CALOR E INFLAMACION LOCAL, ENROJECIMEINTO DE PIEL, BLOQUEO
 ARTICULAR.
 TERAPIA FISICA 15 SESIONES EN MANO IZQUIERDA



TrauMedical
Le hacemos con el corazón
Dr. Luis Burbano
Médico General
 Rethus 1086224572

BURBANO DELGADO LUIS FERNANDO
REGISTRO NO. 1086224572 Esp. GENERAL

  TrauMedical CLINICA DE ORTOPEDIA Y FRACTURAS <i>Lo hacemos con el corazón</i> 814 006 170-4	CLINICA DE ORTOPEDIA Y FRACTURAS TRAUMEDICAL S A S CRA 37 18 - 79 BARRIO PALERMO - 6027244476 Nit 814006170-4	    ISO 9001 BC-CER-469519	
	CONSULTAS / EXAMEN / PROCEDIMIENTO		

No. II.C. 1002860606

FECHA IMPRESION 18/may/2023

ID ADMISION 185988

IDENTIFICACIÓN DEL PACIENTE									
PACIENTE	MARTINEZ CRUZ HAMILTON								
FEC. NAC.	01/04/1997			DOC. ID.	CC - 1002860606				
E.P.S.	ADRES			EDAD	26 Años				
DXP	2540	DXR1		DOMICILIO	VEREDA BETANIA				
CIUDAD	PATIA (EL BORDO)			TELÉFONO	3215434692				
Cama	505A			BARRIO	Rural (Rural)				
				ESTRATO	AFILIADO/BENEFIC	PESO	108	TALLA	177
					IARJO				

CONSULTAS / EXAMENES / PROCEDIMIENTOS SOLICITADOS				
CODIGO	CONSULTAS / EXAMEN / PROCEDIMIENTO	CANTIDAD		FECHA HORA ORDENADO
		No.	LETRAS	
8903801-0	CONSULTA DE CONTROL ORTOPEDIA POS QX. OBSERVACION: CONTROL CON DR CANAL EN 15 DIAS	1	UNO	18/05/2023 11:55
869500-0	CURACION DE LESION EN PIEL O TEJIDO CELULAR SUBCUTANEO SOD. OBSERVACION: CURACION EN TERCER DEDO DE MANO IZQUIERDA EN 48 HORAS LUEGO INTERDIARIA EN PRIMER NIVEL O CLINICA TRAUMEDICA	4	CUATRO	18/05/2023 11:55




TrauMedical
Lo hacemos con el corazón
Dr. Luis Burbano
Médico General
Nit 1086224572

BURBANO DELOADO LUIS FERNANDO

REGISTRO NO. 1086224572 Esp. GENERAL



TrauMedical
CLINICA DE ORTOPEdia Y FRACTURAS
814 006 170-4

CLINICA DE ORTOPEdia Y FRACTURAS TRAUMEDICAL S.A.S

CRA 37 18 - 79 BARRIO PALERMO - 602724426

Nit 814006170-4

CONSULTAS / EXAMEN / PROCEDIMIENTO



BC-CER-469519

No. H. C. 1002860606

FECHA IMPRESION 18/may/2023

ID ADMISION 185988

IDENTIFICACIÓN DEL PACIENTE

PACIENTE	MARTINEZ CRUZ HAMILTON				DOC. ID.	CC - 1002860606				
FEC. NAC.	01/04/1997				EDAD	26 Años				
E.P.S.	ADRES				DOMICILIO	VEREDA BETANIA				
DXP	Z540	DXR1		DXR2	TELÉFONO	3215434692				
CIUDAD	PATIA (EL BORDO)				BARRIO	Rural (Rural)				
Cama	505A				ESTRATO	AFILIADO/BENEFIC	PESO	108	TALLA	177
					IARJO					

CONSULTAS / EXAMENES / PROCEDIMIENTOS SOLICITADOS

CODIGO	CONSULTAS / EXAMEN / PROCEDIMIENTO	CANTIDAD LETRAS		FECHA HORA ORDENADO	
		No.			
931001-0	TERAPIA FISICA INTEGRAL. OBSERVACION: TERAPIA SEDATIVA DE DOLOR, ARCO DE MOVIMIENTO DE MANO IZQUIERDA, PLAN CASERO.	15	QUINCE	18/05/2023 11:56	0



Canal Alegria Eduardo Enrique
Esp. ORTOPEdia Y TRAUMATOLOGIA
REG. No. 52015-03

CANAL ALEGRIA EDUARDO ENRIQUE	
REGISTRO NO.	52015-03
	Esp. ORTOPEdia Y TRAUMATOLOGIA



CLINICA DE ORTOPEDIA Y FRACTURAS TRAUMEDICAL S.A.S

CRA 37 18 - 79 BARRIO PALERMO - 602724426

NIT 814008170-4

EPICRISIS



No. H. C.

1002860606 -
185988

Fecha Ingreso

17/05/2023 14:11

Fecha Egreso

18/05/2023 12:26

IDENTIFICACIÓN DEL PACIENTE

PACIENTE	HAMILTON MARTINEZ CRUZ	DOC. ID.	CC1002860606
LUGAR NAC.	PATIA (EL BORDO)	FEC. NAC.	01/04/1997
E. CIVIL	UNION LIBRE	EDAD	26 Años
Ocupación	Agricultor	SEXO	MASCULINO
CIUDAD	PATIA (EL BORDO)	BARRIO	Rural (Rural)
DIRECCIÓN	VEREDA BETANIA	TELÉFONO	3215434892
ESTRATO	BENEFICIARIO	OS - RH	O+
ACUDIENTE	VANESA LEDEZMA	TELÉFONO	3128488112
PARENTESCO	ESPOSO (A)	REGIMEN	OTRO
EMPRESA	ADRES	TRIAGE	3
SERVICIO	HOSPITALIZADO	CAMA	605A

RESUMEN HISTORIA CLINICA

MOTIVO CONSULTA	"ME MANDARON DE LA CITA"
ENFERMEDAD ACTUAL	PACIENTE DE 26 AÑOS DE EDAD, EN POSTOPERATORIO DE 11/03/2023 OSTEOSINTESIS DE FRACTURA FRAGMENTARIA DE FEMUR IZQUIERDO MAS OSTEOSINTESIS DE FRACTURA DE 3ER DEDO MANO IZQUIERDA MAS CONFECCION DE COLGAJO Y CURETAJE OSEO A ESTE NIVEL, QUIEN ACUDE EL DIA DE HOY A CITA DE CONTROL POSTOPERATORIO EN DONDE EVIDENCIAN FRACTURA DE TERCER DEDO DE MANO CONSOLIDADA, PACIENTE CON DOMICILIO LEJANO, TRASLADAN AL SERVICIO DE URGENCIAS PARA PROGRAMAR PARA EXTRACCION DE MATERIAL DE OSTEOSINTESIS. PACIENTE NO REFIERE TOS, FIEBRE O DIFICULTAD PARA RESPIRAR, NO REFIER CONTACTO CON PACIENTE CON TOS, FIEBRE CONFIRMADO O SOSPECHOSO COVID 19

TIPO	DESCRIPCIÓN ANTECEDENTES
QUIRURGICOS	OSTEOSINTESIS DE RADIO IZQUIERDO Y TIBIA DERECHA 10/03/2023
QUIRURGICOS	OSTEOSINTESIS DE RADIO IZQUIERDO Y TIBIA DERECHA. OSTEOSINTESIS DE FRACTURA FRAGMENTARIA DE FEMUR IZQUIERDO MAS OSTEOSINTESIS DE FRACTURA DE 3ER DEDO MANO IZQUIERDA MAS CONFECCION DE COLGAJO Y CURETAJE OSEO 17/05/2023
QUIRURGICOS	OSTEOSINTESIS DE RADIO IZQUIERDO Y TIBIA DERECHA. OSTEOSINTESIS DE FRACTURA FRAGMENTARIA DE FEMUR IZQUIERDO MAS OSTEOSINTESIS DE FRACTURA DE 3ER DEDO MANO IZQUIERDA MAS CONFECCION DE COLGAJO Y CURETAJE OSEO. 17/05/2023
FARMACOLOGICOS (CONCILIACION)	NO REFIERE 10/03/2023
FARMACOLOGICOS (CONCILIACION)	NO REFIERE 17/05/2023
FARMACOLOGICOS (CONCILIACION)	NO REFIERE 17/05/2023
ALERGICOS	NO REFIERE 10/03/2023
ALERGICOS	NO REFIERE 17/05/2023
ALERGICOS	NO REFIERE 17/05/2023
PATOLOGICOS	NO REFIERE 10/03/2023
PATOLOGICOS	NO REFIERE 17/05/2023
PATOLOGICOS	NO REFIERE 17/05/2023

P. ARTERIAL	134/87	PULSO	86	F. RESPIRATORIA	20	T°	36.7	PESO	108	TALLA	177	IMC	34.47
ESTADO GENERAL	REGULAR ALGIDO, SE VALORA PACIENTE CON ELEMENTOS DE PROTECCION PERSONAL SEGUN PROTOCOLO INSTITUCIONAL												
GLASGOW	15												

ESCALA DEL DOLOR

HALLAZGOS EXAMEN FISICO

1. Cabeza	NORMOCEFALO	11. Abdomen	A LA PALPACION ES BLANDO DEPRESIBLE NO DOLOROSO, AUSCULTACION RUIDOS HIDROAEREOS PRESENTES
2. Ojos	PUPILAS ISOCORICAS NORMORREACTIVAS A LA LUZ, CONJUNTIVAS ROSADAS, HUMEDAS	12. Pelvis	SIN ALTERACIONES
3. Oidos	SIN HALLAZGOS	13. Tacto Rectal	DIFERIDO
4. Nariz	SIN HALLAZGOS	14. Genitourinario	NORMOCONFIGURADO
5. Boca	MUCOSA ORAL HUMEDA	15. Extremidades Sup	MIEMBRO SUPERIOR IZQUIERDO. PRESENTA CLAVO DE STEINMAN EN TERCER DEDO EN ADECUADA POSICION, FIJO, SIN EXUDADOS EN SITIO DE INSERCCION, DOLOR A LA PALPACION PERILESIONAL, ARCOS DE MOVILIDAD LIMITADOS, NEUROVASCULAR DISTAL CONSERVADO.
6. Garganta	NO SE EVIDENCIAN SIGNOS DE INFECCION	16. Extremidades Inf	MIEMBRO INFERIOR IZQUIERDO. HERIDA QUIRURGICA EN MUSLO CICATRIZADA, SIN SIGNOS DE INFECCION, NI SANGRADO ACTIVO, SIN FISTULAS, MOVILIDAD DE CADERA CONSERVADA, NEUROVASCULAR DISTAL CONSERVADO
7. Cuello	SIMETRICO, MOVIL, SIN ADENOPATIAS	17. Espalda	SIN ALTERACIONES
8. Torax	SIMETRICO, NORMOEXPANSIBLE, NO SE EVIDENCIA TIRAJES INTERSCOSTALES	18. Piel	HERIDAS QUIRURGICAS DESCRITAS
9. Corazón	RITMICO, NO SE AUSCULTAN SOPLOS	19. Endocrino	NORMAL
10. Pulmón	MURMULLO VESICULAR CONSERVADO, NO SOBREGREGADOS	20. Sistema Nervioso	CONCIENTE ORIENTADO EN SUS TRES ESFERAS, GLASGOW 15/15, ALERTA, ESTABLECE CONTACTO CON EL EXAMINADOR

DATOS DE INGRESO

DA PRINCIPAL	2443 - CONVALESCENCIA CONSECUTIVA A CIRUGIA		
TIPO DA	CONFIRMADO NUEVO		
CAUSA EXTERNA	02 - ACCIDENTE DE TRANSITO	VIA DE INGRESO	URGENCIAS
DATOS DE EGRESO			
DA PRINCIPAL	2443 - CONVALESCENCIA CONSECUTIVA A CIRUGIA		
TIPO DA	CONFIRMADO REPETIDO		
RELACIONADO	0 - SIN ESPECIFICAR		
OBSERVACION	SALIDA FORMULA MEDICA NAPROXENO CONTROL CON DR CANAL EN 15 DIAS CURACION EN TERCER DEDO DE MANO IZQUIERDA EN 48 HORAS LUEGO INTERDIARIA EN PRIMER NIVEL O CLINICA TRAUMEDICA RETIRO DE PUNTOS NO REQUIERE RECOMENDACIONES MOVILIZACION DE ARTICULACION, NO TOCAR O RASCAR HERIDAS, NO HACER FUERZA, NO TOCAR O RASCAR HERIDAS, LAVADO DE MANOS ANTES Y DESPUES DE IR AL BAÑO SIGNOS DE ALARMA: DOLOR INTENSO, CALOR E INFLAMACION LOCAL, ENROJECIMIENTO DE PIEL, BLOQUEO ARTICULAR TERAPIA FISICA 15 SESIONES EN MANO IZQUIERDA		
CAUSA EGRESO	ORDEN MEDICA	DESTINO EGRESO	DADO DE ALTA
ESTADO AL EGRESO	VIVO	DIAS INCAPACIDAD	0

EVOLUCIONES

17/05/2023 14:30 - CANAL ALEGRIA EDUARDO ENRIQUE - ORTOPEDIA Y TRAUMATOLOGIA
 VALORACION ORTOPEDIA URGENCIAS

PACIENTE EN POSTOPERATORIO DE 11/03/2023 DE OSTEOSINTESIS DE FRACTURA FRAGMENTARIA DE FEMUR IZQUIERDO MAS OSTEOSINTESIS DE FRACTURA DE 3ER DEDO DE MANO IZQUIERDO MAS CONFECCION DE COLGAJOY CURETAJE OSEO A ESTE NIVEL, QUIEN ASISTE A CONTROL POSTQUIRURGICO EVIDENCIANDO CONSOLIDACION DE FRACTURA

AL EXAMEN FISICO PRESENTA CLAVO DE STEINMAN EN 3 DEDO DE MANO IZQUIERDA, FIJO, SIN EXUDADOS NI SIGNOS DE INFECCION EN RADIOGRAFIA SE EVIDENCIA FRACTURA DE 3 DEDO DE MANO IZQUIERDA CONSOLIDADA

PLAN POR DOMICILIO LEJANO SE PROGRAMA PARA EXTRACCION DE MATERIAL DE OSTEOSINTESIS DE TERCER DEDO DE MANO IZQUIERDA POR URGENCIAS, SE EXPLICAN RIESGOS Y BENEFICIOS DEL PROCEDIMIENTO

17/05/2023 14:50 - ERASO NARVAEZ LAURA CAROLINA - GENERAL
 PACIENTE CON HISTORIA CLINICA COMENTADA, ES VALORADO POR ORTOPEDISTA DE TURNO QUIEN INDICA HOSPITALIZAR PARA LLEVAR A PROCEDIMIENTO QUIRURGICO, SE EXPLICA CONDUCTA A PACIENTE REFIERE ENTENDER Y ACEPTAR

17/05/2023 17:48 - ESCOBAR ROMO YESICA NATALIA - GENERAL
 PACIENTE ESTABLE, EN SEGUIMIENTO POR ORTOPEDIA QUIEN INDICA RETIRO DE MATERIAL DE OSTEOSINTESIS MAÑANA EN MANO IZQUIERDA

17/05/2023 22:58 - TAQUEZ CHAVEZ JHON HAIDER - GENERAL
 PACIENTE HEMODINAMICAMENTE ESTABLE, AFEBRIL, HIDRATADO MODULANDO DOLOR EN SEGUIMIENTO POR ORTOPEDIA QUIEN INDICA RETIRO DE MATERIAL DE OSTEOSINTESIS MAÑANA EN MANO IZQUIERDA, CONTROL DE SIGNOS VITALES E INFORMAR CAMBIOS

18/05/2023 11:49 - BURBANO DELGADO LUIS FERNANDO - GENERAL
 NOTA OPERATORIA

DIAGNOSTICO PREQUIRURGICO: OSTEOSINTESIS DE FRACTURA DE 3ER DEDO DE MANO IZQUIERDA
 PROCEDIMIENTO: EXTRACCION DE MATERIAL DE OSTEOSINTESIS MAS CURETAJE OSEO A NIVEL DE TERCER DEDO DE MANO IZQUIERDA
 CIRUJANO: DR CANAL
 AYUDANTE: DR ESCOBAR
 ANESTESIOLOGO: DRA. GARCIA

COMPLICACIONES NINGUNA

18/05/2023 12:23 - DELGADO CALDAS LUIS DAVID - GENERAL
 PACIENTE ESTABLE, SE INDICA PREPARAR PARA CIRUGIA

SOLICITUDES			
CÓDIGO	DESCRIPCION	FECHA - HORA	CANTIDAD
8903801	Consulta de control ortopedia pos op. OBSERVACION: Control con dr canal en 15 dias	18/05/2023 11:55	1
869500	Curacion de lesion en piel o tejido celular subcutaneo sud. OBSERVACION: Curacion en tercer dedo de mano izquierda en 48 horas luego interdiaria en primer nivel o clinica traumedica	18/05/2023 11:55	4
931001	Terapia fisica integral OBSERVACION: Terapia sedativa de dolor, arco de movimiento de mano izquierda, plan casero	18/05/2023 11:58	15

FÓRMULAS MÉDICAS			
CÓDIGO	DESCRIPCION	FECHA - HORA	CANTIDAD
60	Naproxeno 250mg tableta OBSERVACION: Con estomago lleno. DOSIS: 1 cada 8 horas	18/05/2023 11:55	15

INDICACIONES		
FECHA - HORA	MEDICO	DESCRIPCION
17/05/2023 14:53	ERASO NARVAEZ LAURA CAROLINA GENERAL	HOSPITALIZAR DIETA CORRIENTE. TAPON HEPARINIZADO DIPIRONA 1 G INTRAVENOSO CADA 8 HORAS VIGILAR DOLOR. CONTROL DE SIGNOS VITALES - INFORMAR CAMBIOS.
18/05/2023 08:31	DELGADO CALDAS LUIS DAVID GENERAL	NADA VIA ORAL SOLUCION SALINA 0.9% MANTENIMIENTO PREPARAR PARA CIRUGIA CONTROL DE SIGNOS VITALES E INFORMAR CAMBIOS
18/05/2023 11:51	BURBANO DELGADO LUIS FERNANDO GENERAL	ORDENES MEDICAS POSTERIOR A RECUPERACION DE ANESTESIA SALIDA FORMULA MEDICA NAPROXENO CONTROL CON DR CANAL EN 15 DIAS CURACION EN TERCER DEDO DE MANO IZQUIERDA EN 48 HORAS LUEGO INTERDIARIA EN PRIMER NIVEL O CLINICA TRAUMEDICA RETIRO DE PUNTOS NO REQUIERE RECOMENDACIONES MOVILIZACION DE ARTICULACION, NO TOCAR O RASCAR HERIDAS, NO HACER FUERZA, NO TOCAR O RASCAR HERIDAS, LAVADO DE MANOS ANTES Y DESPUES DE IR AL BAÑO SIGNOS DE ALARMA: DOLOR INTENSO, CALOR E INFLAMACION LOCAL, ENROJECIMIENTO DE PIEL, BLOQUEO ARTICULAR TERAPIA FISICA 15 SESIONES EN MANO IZQUIERDA
18/05/2023 11:57	CANAL ALEGRIA EDUARDO ENRIQUE ORTOPEDIA Y TRAUMATOLOGIA	ORDEN MEDICA SE SOLICITA RADIOGRAFIA DE MANO IZQUIERDA AP Y OBLICUA

PROCEDIMIENTOS OX			
FECHA ORDENADO	PROCEDIMIENTO	CIRUJANO	VIA
			BRATPRAI

18/05/2023 00 00	EXTRACCION DE DISPOSITIVO IMPLANTADO EN FALANGES (UNO O MAS) DE MANO (96)	CANAL ALEGRIA EDUARDO ENRIQUE	Igual Via	NO
------------------	---	-------------------------------	-----------	----



Dr. Luis Burbano
Médico General
Rcnp 1086224572

Dr(a) BURBANO DELGADO LUIS FERNANDO	
REGISTRO NO.	1086224572 Esp. GENERAL
MEDICO ELABORA EPICRISIS	



Dr(a) CANAL ALEGRIA EDUARDO ENRIQUE

REGISTRO NO.	52015-03 Esp. ORTOPEDIA Y TRAUMATOLOGIA
MEDICO TRATANTE	



TrauMedical
CLINICA DE ORTOPEDIA Y FRACTURAS
Le hacemos con el corazón
814 006 170-4

CLINICA DE ORTOPEDIA Y FRACTURAS TRAUMEDICAL S.A.S

CRA 37 18 - 79 BARRIO PALERMO - 6027244426

NIT 814006170-4



ISO 9001

SC CER-463518

INDICACIONES

No. H. C. 1002860606

FECHA 18/may./2023 ADMISION 185988

IDENTIFICACIÓN DEL PACIENTE

PACIENTE	MARTINEZ CRUZ HAMILTON			DOC. ID.	CC - 1002860606
FEC. NAC.	01/04/1997			EDAD	26 Años
E.P.S.	ADRES			DOMICILIO	VEREDA BETANIA
DXP	Z540	DXR1	DXR2	TELÉFONO	3215434692
CIUDAD	PATIA (EL BORDO)			BARRIO	Rural (Rural)
USUARIO	OTRO			ESTRATO	AFILIADO/BENEFICIARIO

ORDENES MEDICAS POSTERIOR A RECUPERACION DE ANESTESIA

SALIDA
FORMULA MEDICA NAPROXENO
CONTROL CON DR CANAL EN 15 DIAS
CURACION EN TERCER DEDO DE MANO IZQUIERDA EN 48 HORAS LUEGO INTERDIARIA EN PRIMER NIVEL O CLINICA TRAUMEDICA
RETIRO DE PUNTOS NO REQUIERE
RECOMENDACIONES MOVILIZACION DE ARTICULACION, NO TOCAR O RASCAR HERIDAS, NO HACER FUERZA, NO TOCAR O RASCAR HERIDAS, LAVADO DE MANOS ANTES Y DESPUES DE IR AL BAÑO
SIGNOS DE ALARMA: DOLOR INTENSO, CALOR E INFLAMACION LOCAL, ENROJECIMIENTO DE PIEL, BLOQUEO ARTICULAR.
TERAPIA FISICA 15 SESIONES EN MANO IZQUIERDA

Luis Burbano
TrauMedical
Le hacemos con el corazón
Dr. Luis Burbano
Médico General
Nit: 1086224572

BURBANO DELGADO LUIS FERNANDO
REGISTRO NO. 1086224572 Esp. GENERAL



CLINICA DE ORTOPEDIA Y FRACTURAS TRAUMEDICAL S A S
 CRA 37 18 - 79 BARRIO PALERMO - 401724426
 Nit 814006170-4
 CONSULTAS / EXAMEN / PROCEDIMIENTO



No. H. C. 1002860606

FECHA IMPRESION 18/may/2023
 IDENTIFICACIÓN DEL PACIENTE

ID ADMISION 185988

PACIENTE	MARTINEZ CRUZ HAMILTON				DOC. ID.	CC - 1002860606
FECH. NAC.	01/04/1997				EDAD	26 Años
E.P.S.	ADRES				DOMICILIO	VEREDA BETANIA
DXP	7340	DXRI		DXRJ	TELÉFONO	3215434692
CIUDAD	PATIA (EL BORDO)				BARRIO	Rural (Rural)
Cama	505A				ESTRATO	AFILIADO/BENEFICARIO
					PESO	108
					TALLA	177

CODIGO	CONSULTAS / EXAMENES / PROCEDIMIENTOS SOLICITADOS	CANTIDAD		FECHA HORA ORDENADO	
		No.	LETRAS		
8903801-0	CONSULTA DE CONTROL ORTOPEDIA POS QX. OBSERVACION: CONTROL CON DR CANAL EN 15 DIAS	1	UNO	18/05/2023 11:55	1
869500-0	CURACION DE LESION EN PIEL O TEJIDO CELULAR SUBCUTANEO SOD. OBSERVACION: CURACION EN TERCER DEDO DE MANO IZQUIERDA EN 48 HORAS LUEGO INTERDIARIA EN PRIMER NIVEL O CLINICA TRAUMEDICA	4	CUATRO	18/05/2023 11:55	1


   **TrauMedical**
 Le hacemos con el corazón
Dr. Luis Burbano
 Médico General
 Nit 814006224572
 BURBANO DELGADO LUIS FERNANDO
 REGISTRO NO. 1086224572 Esp. GENERAL



TrauMedical
CLINICA DE ORTOPEdia Y FRACTURAS
de Barranquilla y alrededores
814 008 170-4

CLINICA DE ORTOPEdia Y FRACTURAS TRAUMEDICAL S.A.S
CRA 37 18 - 79 BARRIO PALERMO - 601724424
NIT 814006170-4



CONSULTAS / EXAMEN / PROCEDIMIENTO

Nº. II. C. 1002860606

FECHA IMPRESION 18/may/2023

ID ADMISION 185988

IDENTIFICACIÓN DEL PACIENTE									
PACIENTE	MARTINEZ CRUZ HAMILTON								
FEC. NAC.	01/04/1997			DOC. ID.	CC - 1002860606				
E.P.S.	ADRES								
DXP	Z540	DXR1		DXR2		DXR3		EDAD	26 Años
CIUDAD	PATIA (EL BORDO)			DOMICILIO	VEREDA BETANIA				
Cama	505A			TELÉFONO	3215434692				
				BARRIO	Rural (Rural)				
				ESTRATO	AFLIADO/BENEFIC	PESO	108	TALLA	177

CONSULTAS / EXAMENES / PROCEDIMIENTOS SOLICITADOS				
CODIGO	CONSULTAS / EXAMEN / PROCEDIMIENTO	CANTIDAD		FECHA HORA ORDENADO
		No.	LETRAS	
931001-0	TERAPIA FISICA INTEGRAL. OBSERVACION: TERAPIA SEDATIVA DE DOLOR, ARCO DE MOVIMIENTO DE MANO IZQUIERDA, PLAN CASERO.	15	QUINCE	18/05/2023 11.56 0

[Handwritten Signature]

Canal Alforja Eduardo Enrique
 REG. No. 2205-11

CANAL ALFORJA EDUARDO ENRIQUE	
REGISTRO NO.	52015-03
Esp. ORTOPEdia Y TRAUMATOLOGIA	

No. H. C.	1002860606 - 185988	Fecha Ingreso	17/05/2023 14:11	Fecha Egreso	18/05/2023 12:26
-----------	---------------------	---------------	------------------	--------------	------------------

IDENTIFICACIÓN DEL PACIENTE

PACIENTE	HAMILTON MARTINEZ CRUZ	DOC. ID.	CC1002860606
LUGAR NAC.	PATIA (EL BORDO)	FEC. NAC.	01/04/1997
E. CIVIL	UNION LIBRE	EDAD	26 Años
OCUPACIÓN	Agricultor	SEXO	MASCULINO
CIUDAD	PATIA (EL BORDO)	BARRIO	Rural (Rural)
DIRECCIÓN	VEREDA BETANIA	TELÉFONO	3215434692
ESTRATO	BENEFICIARIO	GS - RH	0+
ACUDIENTE	VANESA LEDEZMA	TELÉFONO	3128468112
PARENTESCO	ESPOSO (A)	REGIMEN	OTRO
EMPRESA	ADRES	TRIAGE	3
SERVICIO	HOSPITALIZADO	CAMA	505A

RESUMEN HISTORIA CLINICA

MOTIVO CONSULTA	"ME MANDARON DE LA CITA".
ENFERMEDAD ACTUAL	PACIENTE DE 26 AÑOS DE EDAD, EN POSTOPERATORIO DE 11/03/2023 OSTEOSINTESIS DE FRACTURA FRAGMENTARIA DE FEMUR IZQUIERDO MAS OSTEOSINTESIS DE FRACTURA DE 3ER DEDO MANO IZQUIERDA MAS CONFECCION DE COLGAJO Y CURETAJE OSEO A ESTE NIVEL, QUIEN ACUDE EL DIA DE HOY A CITA DE CONTROL POSTOPERATORIO EN DONDE EVIDENCIAN FRACTURA DE TERCER DEDO DE MANO CONSOLIDADA, PACIENTE CON DOMICILIO LEJANO, TRASLADAN AL SERVICIO DE URGENCIAS PARA PROGRAMAR PARA EXTRACCION DE MATERIAL DE OSTEOSINTESIS. PACIENTE NO REFIERE TOS, FIEBRE O DIFICULTAD PARA RESPIRAR, NO REFIER CONTACTO CON PACIENTE CON TOS, FIEBRE CONFIRMADO O SOSPECHOSO COVID 19

TIPO	DESCRIPCIÓN ANTECEDENTES
QUIRURGICOS	OSTEOSINTESIS DE RADIO IZQUIERDO Y TIBIA DERECHA 10/03/2023
QUIRURGICOS	OSTEOSINTESIS DE RADIO IZQUIERDO Y TIBIA DERECHA OSTEOSINTESIS DE FRACTURA FRAGMENTARIA DE FEMUR IZQUIERDO MAS OSTEOSINTESIS DE FRACTURA DE 3ER DEDO MANO IZQUIERDA MAS CONFECCION DE COLGAJO Y CURETAJE OSEO 17/05/2023
QUIRURGICOS	OSTEOSINTESIS DE RADIO IZQUIERDO Y TIBIA DERECHA OSTEOSINTESIS DE FRACTURA FRAGMENTARIA DE FEMUR IZQUIERDO MAS OSTEOSINTESIS DE FRACTURA DE 3ER DEDO MANO IZQUIERDA MAS CONFECCION DE COLGAJO Y CURETAJE OSEO 17/05/2023
FARMACOLOGICOS (CONCILIACION)	NO REFIERE 10/03/2023
FARMACOLOGICOS (CONCILIACION)	NO REFIERE 17/05/2023
FARMACOLOGICOS (CONCILIACION)	NO REFIERE 17/05/2023
ALERGICOS	NO REFIERE 10/03/2023
ALERGICOS	NO REFIERE 17/05/2023
ALERGICOS	NO REFIERE 17/05/2023
PATOLOGICOS	NO REFIERE 10/03/2023
PATOLOGICOS	NO REFIERE 17/05/2023
PATOLOGICOS	NO REFIERE 17/05/2023

P. ARTERIAL	134/87	PULSO	88	F. RESPIRATORIA	23	T°	36.7	PESO	108	TALLA	177	BMC	34.47
ESTADO GENERAL	REGULAR ALGIDO, SE VALORA PACIENTE CON ELEMENTOS DE PROTECCION PERSONAL SEGUN PROTOCOLO INSTITUCIONAL												
GLASGOW	15												

ESCALA DEL DOLOR

HALLAZGOS EXAMEN FISICO

1. Cabeza	NORMOCEFALO	11. Abdomen	A LA PALPACION ES BLANDO DEPRESIBLE NO DOLOROSO, AUSCULTACION RUIDOS HIDROAEREOS PRESENTES
2. Ojos	PUPILAS ISOCORICAS NORMORREACTIVAS A LA LUZ, CONJUNTIVAS ROSADAS, HUMEDAS	12. Pelvis	SIN ALTERACIONES
3. Oidos	SIN HALLAZGOS	13. Tacto Rectal	DIFERIDO
4. Nariz	SIN HALLAZGOS	14. Genitourinario	NORMOCONFIGURADO
5. Boca	MUCOSA ORAL HUMEDA	15. Extremidades Sup	MIEMBRO SUPERIOR IZQUIERDO: PRESENTA CLAVO DE STEINMAN EN TERCER DEDO EN ADECUAD POSICION, FIJO, SIN EXUDADOS EN SITIO DE INSERCCION, DOLOR A LA PALPACION PERILESIONAL, ARCOS DE MOVILIDAD LIMITADOS, NEUROVASCULAR DISTAL CONSERVADO.
6. Garganta	NO SE EVIDENCIAN SIGNOS DE INFECCION	16. Extremidades Inf	MIEMBRO INFERIOR IZQUIERDO: HERIDA QUIRURGICA EN MUSLO CICATRIZADA, SIN SIGNOS DE INFECCION, NI SANGRADO ACTIVO, SIN FISTULAS, MOVILIDAD DE CADERA CONSERVADA, NEUROVASCULAR DISTAL CONSERVADO
7. Cuello	SIMETRICO, MOVIL, SIN ADENOPATIAS	17. Espalda	SIN ALTERACIONES
8. Torax	SIMETRICO, NORMOEXPANSIBLE, NO SE EVIDENCIA TIRAJES INTERSCOSTALES	18. Piel	HERIDAS QUIRURGICAS DESCRITAS
9. Corazón	RITMICO, NO SE AUSCULTAN SOPLOS	19. Endocrino	NORMAL
10. Pulmón	MURMULLO VESICULAR CONSERVADO, NO SOBREGREGADOS	20. Sistema Nervioso	CONCIENTE ORIENTADO EN SUS TRES ESFERAS, GLASGOW 15/15, ALERTA, ESTABLECE CONTACTO CON EL EXAMINADOR

DATOS DE INGRESO

TIPO DX	Z540 - CONVALECENCIA CONSECUTIVA A CIRUGIA		
CAUSA EXTERNA	CONFIRMADO NUEVO		VIA DE INGRESO
	02 - ACCIDENTE DE TRANSITO		URGENCIAS
DX PRINCIPAL	2540 - CONVALECENCIA CONSECUTIVA A CIRUGIA		
TIPO DX	CONFIRMADO REPETIDO		
RELACIONADO 3	0 - SIN ESPECIFICAR		
OBSERVACION	SALIDA FORMULA MEDICA NAPROXENO CONTROL CON DR CANAL EN 15 DIAS CURACION EN TERCER DEDO DE MANO IZQUIERDA EN 48 HORAS LUEGO INTERDIARIA EN PRIMER NIVEL O CLINICA TRAUMEDICA RETIRO DE PUNTOS NO REQUIERE RECOMENDACIONES MOVILIZACION DE ARTICULACION, NO TOCAR O RASCAR HERIDAS, NO HACER FUERZA, NO TOCAR O RASCAR HERIDAS, LAVADO DE MANOS ANTES Y DESPUES DE IR AL BAÑO SIGNOS DE ALARMA DOLOR INTENSO, CALOR E INFLAMACION LOCAL, ENROJECIMIENTO DE PIEL, BLOQUEO ARTICULAR. TERAPIA FISICA 15 SESIONES EN MANO IZQUIERDA		
CAUSA EGRESO	ORDEN MEDICA		
ESTADO AL EGRESO	VIVO	DESTINO EGRESO	DADO DE ALTA
		DIAS INCAPACIDAD	0

EVOLUCIONES

17/05/2023 14 30 - CANAL ALEGRIA EDUARDO ENRIQUE - ORTOPEdia Y TRAUMATOLOGIA
 VALORACION ORTOPEdia URGENCIAS.

PACIENTE EN POSTOPERATORIO DE 11/03/2023 DE OSTEOSINTESIS DE FRACTURA FRAGMENTARIA DE FEMUR IZQUIERDO MAS OSTEOSINTESIS DE FRACTURA DE 3ER DEDO DE MANO IZQUIERDO MAS CONFECCION DE COLGAJOY CURETAJE OSEO A ESTE NIVEL, QUIEN ASISTE A CONTROL POSTQUIRURGICO EVIDENCIANDO CONSOLIDACION DE FRACTURA.

AL EXAMEN FISICO PRESENTA CLAVO DE STEINMAN EN 3 DEDO DE MANO IZQUIERDA, FUJO, SIN EXUDADOS NI SIGNOS DE INFECCION EN RADIOGRAFIA SE EVIDENCIA FRACTURA DE 3 DEDO DE MANO IZQUIERDA CONSOLIDADA PLAN. POR DOMICILIO LEJANO SE PROGRAMA PARA EXTRACCION DE MATERIAL DE OSTEOSINTESIS DE TERCER DEDO DE MANO IZQUIERDA POR URGENCIAS, SE EXPLICAN RIESGOS Y BENEFICIOS DEL PROCEDIMIENTO

17/05/2023 14 50 - ERASO NARVAEZ LAURA CAROLINA - GENERAL
 PACIENTE CON HISTORIA CLINICA COMENTADA, ES VALORADO POR ORTOPEdISTA DE TURNO QUIEN INDICA HOSPITALIZAR PARA LLEVAR A PROCEDIMIENTO QUIRURGICO, SE EXPLICA CONDUCTA A PACIENTE REFIERE ENTENDER Y ACEPTAR

17/05/2023 17 46 - ESCOBAR ROMO YESICA NATALIA - GENERAL
 PACIENTE ESTABLE, EN SEGUIMIENTO POR ORTOPEdia QUIEN INDICA RETIRO DE MATERIAL DE OSTEOSINTESIS MAÑANA EN MANO IZQUIERDA

17/05/2023 22 58 - TAQUEZ CHAVEZ JHON HAIDER - GENERAL
 PACIENTE HEMODINAMICAMENTE ESTABLE, AFEBRIL, HIDRTADO MODULANDO DOLOR EN SEGUIMIENTO POR ORTOPEdia QUIEN INDICA RETIRO DE MATERIAL DE OSTEOSINTESIS MAÑANA EN MANO IZQUIERDA, CONTROL DE SIGNOS VITALES E INFORMAR CAMBIOS

18/05/2023 11 49 - BURBANO DELGADO LUIS FERNANDO - GENERAL
 NOTA OPERATORIA

DIAGNOSTICO PREQUIRURGICO. OSTEOSINTESIS DE FRACTURA DE 3CER DEDO DE MANO IZQUIERDA
 PROCEDIMIENTO. EXTRACCION DE MATERIAL DE OSTEOSINTESIS MAS CURETAJE OSEO A NIVEL DE TERCER DEDO DE MANO IZQUIERDA
 CIRUJANO: DR CANAL
 AYUDANTE: DR ESCOBAR
 ANESTESIOLOGO: DRA. GARCIA

COMPLICACIONES NINGUNA

18/05/2023 12 23 - DELGADO CALDAS LUIS DAVID - GENERAL
 PACIENTE ESTABLE, SE INDICA PREPARAR PARA CIRUGIA

SOLICITUDES			
CÓDIGO	DESCRIPCION	FECHA - HORA	CANTIDAD
8903801	Consulta de control ortopedia pos qx. OBSERVACION: Control con dr canal en 15 dias	18/05/2023 11 55	1
869500	Curacion de lesion en piel o tejido celular subcutaneo sod. OBSERVACION: Curacion en tercer dedo de mano izquierda en 48 horas luego interdiaria en primer nivel o clinica traumedica	18/05/2023 11 55	4
931001	Terapia fisica integral. OBSERVACION: Terapia sedativa de dolor, arco de movimiento de mano izquierda, plan casero.	18/05/2023 11 56	15

FÓRMULAS MÉDICAS			
CÓDIGO	DESCRIPCION	FECHA - HORA	CANTIDAD
60	Naproxeno 250mg tableta. OBSERVACION: Con estomago lleno. DOSIS: 1 cada 8 horas	18/05/2023 11 55	15

FECHA - HORA	MEDICO	INDICACIONES	
		DESCRIPCION	
17/05/2023 14 53	ERASO NARVAEZ LAURA CAROLINA GENERAL	HOSPITALIZAR DIETA CORRIENTE TAPON HEPARINIZADO DIPIRONA 1 G INTRAVENOSO CADA 8 HORAS. VIGILAR DOLOR. CONTROL DE SIGNOS VITALES - INFORMAR CAMBIOS	
18/05/2023 08 31	DELGADO CALDAS LUIS DAVID GENERAL	NADA VIA ORAL SOLUCION SALINA 0 9% MANTENIMIENTO PREPARAR PARA CIRUGIA CONTROL DE SIGNOS VITALES E INFORMAR CAMBIOS	
18/05/2023 11 51	BURBANO DELGADO LUIS FERNANDO GENERAL	ORDENES MEDICAS POSTERIOR A RECUPERACION DE ANESTESIA SALIDA FORMULA MEDICA NAPROXENO CONTROL CON DR CANAL EN 15 DIAS CURACION EN TERCER DEDO DE MANO IZQUIERDA EN 48 HORAS LUEGO INTERDIARIA EN PRIMER NIVEL O CLINICA TRAUMEDICA RETIRO DE PUNTOS NO REQUIERE RECOMENDACIONES MOVILIZACION DE ARTICULACION, NO TOCAR O RASCAR HERIDAS, NO HACER FUERZA, NO TOCAR O RASCAR HERIDAS, LAVADO DE MANOS ANTES Y DESPUES DE IR AL BAÑO SIGNOS DE ALARMA DOLOR INTENSO, CALOR E INFLAMACION LOCAL, ENROJECIMIENTO DE PIEL, BLOQUEO ARTICULAR. TERAPIA FISICA 15 SESIONES EN MANO IZQUIERDA	
18/05/2023 11 57	CANAL ALEGRIA EDUARDO ENRIQUE ORTOPEdia Y TRAUMATOLOGIA	ORDEN MEDICA SE SOLICITA RADIOGRFIAD E MANO IZQUIERDA AP Y OBLICUA	

PROCEDIMIENTOS QX			
FECHA ORDENADO	PROCEDIMIENTO	CIRUJANO	VIA
			BILATERAL



Luis Burbano
TrauMedical
 Le hacemos con el corazón
Dr. Luis Burbano
 Médico General
 Rethus 1086224572

Dr(a) BURBANO DELGADO LUIS FERNANDO

REGISTRO NO.	1086224572	Exp. GENERAL
--------------	------------	--------------

MEDICO ELABORA EPICRISIS



Eduardo Enrique Canal Alegria
 S. Canal Alegria
 (B) Especialista en Ortopedia y Traumatología
 REG. No. 52015-03

Dr(a) CANAL ALEGRIA EDUARDO ENRIQUE

REGISTRO NO.	52015-03	Exp. ORTOPEdia Y TRAUMATOLOGIA
--------------	----------	--------------------------------

MEDICO TRATANTE

TAQUE ORTOPEdia Y TRAUMATOLOGIA

Dirección: Calle 33A, N.º 5A-100, TORRE A Piso 2

Teléfono: (02) 2551000 - Correo: ta@ta.com

Centro Electrónico: ta@ta.com



7872925

Nombre del Paciente HAMILTON	Apellidos del paciente MARTINEZ CRUZ	Identificación CC 1002960606	Fecha 16 abr. 2024 17:01
Edad 27 Años 15 Días	Peso N/A	Grupo Sanguíneo Pier	HG: 14452835
Indicador: ARTICULAR			
e. Referencia: TAQUE ORTOPEdia Y TRAUMATOLOGIA - Serv. Diagn.			
e. Fecha: 17 abr. 2024 17:01			
e. Turno: ...			
e. Prescripción: ...			

379523 TOMOGRAFIA COMPUTADA DE MIEMBROS INFERIORES (ANGULOS DE ROTULA O LONGITUD) Cantidad: 1
DE MIEMBROS INFERIORES) Ubicación: Lado Izquierdo
Observaciones: SE SOLICITA TAC DE FEMUR IZQUIERDO

Prescrito electrónicamente por
FERNANDO VIALTEROS MARTINEZ
Identificación: CC 94394194
Especialidad: ORTOPEdia Y TRAUMATOLOGIA
Número Médico: 7625302

Fernando Vialteros Martínez
CC 94394194
Especialidad: ORTOPEdia Y TRAUMATOLOGIA
Número Médico: 7625302



TrauMedical
CLINICA DE ORTOPEDIA Y FRACTURAS

CLINICA DE ORTOPEDIA Y FRACTURAS TRAUMEDICAL S.A.S

CRA 37 18 - 79 BARRIO PALERMO - 602724426

NIT 814006170-4



ISO 9001

80 CER 40518

HISTORIA CLINICA AMBULATORIO

No. H.C. 1002840404 - 222750 Fecha Ingreso 22/04/2024 09:11 Fecha Egreso

IDENTIFICACIÓN DEL PACIENTE

PACIENTE	MARTINEZ CRUZ HAMILTON	DOC ID	CC102840404
LUGAR NAC.	PATIA (EL BORDO)	FEC NAC	01/04/1997
E. CIVIL	UNION LIBRE	EDAD	27 Años
OCCUPACION	Agricultor	SEXO	MASCULINO
CIUDAD	PATIA (EL BORDO)	BARRIO	Rural (Rural)
DIRECCIÓN RESIDENCIA	VEREDA DE TANIA	TELÉFONO	3226704753
ESTRATO	BENEFICIARIO	GS - RH	0+
ACUDIENTE	VANE SALEDEZMA - CCNO	TELÉFONO	3128404112
PARENTESCO	ESPOSO (A)	REGIMEN	PARTICULAR
EMPRESA	PARTICULARES		
ETNIA	MESTIZO	G. POBLACIONAL	Otro grupo poblacional
ESCOLARIDAD	PRIMARIA	EPS	PARTICULARES
DISCAPACIDAD	NINGUNO	ORIENTACION SEXUAL	

MOTIVO CONSULTA	"ME DUELE MUCHO"
ENFERMEDAD ACTUAL	PACIENTE MASCULINO DE 27 AÑOS DE EDAD EN POSTOPERATORIO DE OSTEOSINTESIS DE FRACTURA FRAGMENTARIA DE FEMUR IZQUIERDO MAS OSTEOSINTESIS DE FRACTURA DE TERCER DEDO MANO IZQUIERDA MAS CONFECCION DE COLGAJO Y CURETAJE OSEO A ESTE NIVEL DEL 11/03/2023 MAS RETIRO DE MATERIAL DE OSTEOSINTESIS EN H DEDDO MANO IZQUIERDA DEL 14/05/2023. MARCHA SIN SOPORTES. ACUDE POR PRESENTAR DOLOR EN PIERNA IZQUIERDA. ACUDE CON RADIOGRAFIAS

HALLAZGOS REVISIÓN POR SISTEMAS

1. RESPIRATORIO: Normal	7. PIEL Y ANEXOS: Normal
2. ORGANOS DE LOS SENTIDOS: Normal	8. OSTEOMUSCULAR: Normal
3. CARDIOVASCULAR: Normal	9. ENDOCRINO: Normal
4. GASTROINTESTINAL: Normal	10. PSICOSOCIAL: Normal
5. GENITOURINARIO: Normal	11. LINFÁTICO: Normal
6. NEUROLÓGICO: Normal	12. OTRO: Normal

TIPO	DESCRIPCIÓN ANTECEDENTES
QUIRURGICOS	OSTEOSINTESIS DE RADIO IZQUIERDO Y TIBIA DERECHA 10/03/2023
QUIRURGICOS	OSTEOSINTESIS DE RADIO IZQUIERDO Y TIBIA DERECHA. OSTEOSINTESIS DE FRACTURA FRAGMENTARIA DE FEMUR IZQUIERDO MAS OSTEOSINTESIS DE FRACTURA DE 3ER DEDO MANO IZQUIERDA MAS CONFECCION DE COLGAJO Y CURETAJE OSEO 17/05/2023
QUIRURGICOS	OSTEOSINTESIS DE RADIO IZQUIERDO Y TIBIA DERECHA. OSTEOSINTESIS DE FRACTURA FRAGMENTARIA DE FEMUR IZQUIERDO MAS OSTEOSINTESIS DE FRACTURA DE 3ER DEDO MANO IZQUIERDA MAS CONFECCION DE COLGAJO Y CURETAJE OSEO 17/05/2023
QUIRURGICOS	OSTEOSINTESIS DE RADIO IZQUIERDO Y TIBIA DERECHA. OSTEOSINTESIS DE FRACTURA FRAGMENTARIA DE FEMUR IZQUIERDO MAS OSTEOSINTESIS DE FRACTURA DE 3ER DEDO MANO IZQUIERDA MAS CONFECCION DE COLGAJO Y CURETAJE OSEO 22/04/2024
FAMILIARES	Negativo
FARMACOLOGICOS (CONCILIACION)	NO REFIERE 10/03/2023
FARMACOLOGICOS (CONCILIACION)	NO REFIERE 17/05/2023
FARMACOLOGICOS (CONCILIACION)	NO REFIERE 17/05/2023
FARMACOLOGICOS (CONCILIACION)	NO REFIERE 22/04/2024
ALERGICOS	NO REFIERE 10/03/2023
ALERGICOS	NO REFIERE 17/05/2023
ALERGICOS	NO REFIERE 17/05/2023
ALERGICOS	NO REFIERE 22/04/2024
PATOLOGICOS	NO REFIERE 10/03/2023
PATOLOGICOS	NO REFIERE 17/05/2023
PATOLOGICOS	NO REFIERE 17/05/2023
PATOLOGICOS	NO REFIERE 22/04/2024
TOXICOS	Negativo
GINECOLOGICOS	Negativo
NO REFIERE	Negativo

T.A	134/89	PULSO	74	F. RES.	18	T°	36	PESO	117	TALLA	177	PC	0	SP02	93	IMC	37.34	BCV	
SINTOMATICO RESPIRATORIO	NO	SINTOMATICO DE PIEL	NO	SSNP	NO	PAM													
E. GENERAL	BUENAS CONDICIONES GENERALES. SE ATIENDE PACIENTE BAJO PROTOCOLOS INSTITUCIONALES PARA COVID-19										SUP. CORPORAL	2.34	CREATININA						
GLASGOW				ESCALA DEL DOLOR															

HALLAZGOS EXÁMEN FÍSICO

1. CABEZA: NORMOCEFALO	11. ABDOMEN: A LA PALPACION ES BLANDO DEPRESIBLE NO DOLOROSO. AUSCULTACION RUIDOS HIDROAEREOS PRESENTES
2. OJOS: PUPILAS ISOCORICAS NORMORREACTIVAS A LA LUZ, CONJUNTIVAS ROSADAS, HUMEDAS	12. PELVIS: SIN ALTERACIONES
3. OIDOS: SIN HALLAZGOS	13. TACTO RECTAL: DIFERIDO
4. NARIZ: SIN HALLAZGOS	14. GENITOURINARIO: NORMOCONFIGURADO
5. BOCA: MUCOSA ORAL HUMEDA	15. EXTREMIDADES SUP: SIN ALTERACIONES
6. GARGANTA: NO SE EVIDENCIAN SIGNOS DE INFECCION	16. EXTREMIDADES INF: MUSLO IZQUIERDO CICATRIZ SECA, MOVILIDAD LIMITADA POR DOLOR. SIN DEFICIT NEUROVASCULAR DISTAL

7. CUELLO : SIMETRICO, MOVIL, SIN ADENOPATIAS	17. ESPALDA : SIN ALTERACIONES
8. TORAX : SIMETRICO, NORMOEXPANSIBLE, NO SE EVIDENCIA TIRAJES INTERCOSTALES	18. PIEL : SIN ALTERACIONES
9. CORAZÓN : RITMICO, NO SE AUSCULTAN SOPLOS	19. ENDOCRINO : NORMAL
10. PULMÓN : MURMULLO VESICULAR CONSERVADO, NO SOBREGREGADOS	20. SISTEMA NERVIOSO : CONCIENTE ORIENTADO EN SUS TRES ESFERAS, GLASGOW 15/15, ALERTA, ESTABLECE CONTACTO CON EL EXAMINADOR
EVALUACION PARACLINICOS	RADIOGRAFIA DE FEMUR IZQUIERDO CON FRACTURA CONSOLIDADA, MATERIAL DE OSTEOSINTESIS CON FRACTURA EN TORNILLO DISTAL
DX PRINCIPAL	S723 - FRACTURA DE LA DIAFISIS DEL FEMUR
TIPO DX	CONFIRMADO REPETIDO
CAUSA EXTERNA	13 - ENFERMEDAD GENERAL
RELACIONADO 1	S626 - FRACTURA DE OTRO DEDO DE LA MANO
DX CLINICO	OSTEOSINTESIS DE FRACTURA FRAGMENTARIA DE FEMUR IZQUIERDO MAS OSTEOSINTESIS DE FRACTURA DE 3ER DEDO MANO IZQUIERDA MAS CONFECCION DE COLGAJO Y CURETAJE OSEO A ESTE NIVEL DEL 11/03/2023 MAS RETIRO DE MATERIAL DE OSTEOSINTESIS EN III DEDO MANO IZQUIERDA
ANALISIS Y PLAN	SE INDICA MANEJO QUIRURGICO RETIRO DE MATERIAL DE OSTEOSINTESIS MAS SECUESTRECTOMIA EN FEMUR IZQUIERDO.


  Dr(a). CANAL ALEGRIA EDUARDO ENRIQUE
 REGISTRO NO. 52015-03 Esp. ORTOPEDIA Y TRAUMATOLOGIA

301 597 2061

Planuela. (wpp).



TrauMedical
CLINICA DE ORTOPEdia Y FRACTURAS

CLINICA DE ORTOPEdia Y FRACTURAS TRAUMEDICAL S A S
CRA 37 18 - 79 BARRIO PALERMO - 602114436
Nº 814906170-4

CONSULTAS / EXAMEN / PROCEDIMIENTO



No. H. C. 1002860606

FECHA IMPRESION 22/abr/2024

ID ADMISION 222750

IDENTIFICACIÓN DEL PACIENTE

PACIENTE	MARTINEZ CRUZ HAMILTON				DOC. ID.	CC - 1002860606				
REC. NAC.	01/04/1997				EDAD	27 Años				
E.P.S.	PARTICULARES				DOMICILIO	VEREDA BETANIA				
DXP	S723	DXR1	S626	DXR2	TELÉFONO	3226708233				
CIUDAD	PATIA (EL BORDO)				BARRIO	Rural (Rural)				
USUARIO	PARTICULAR - AMBULATORIO				ESTRATO	PARTICULAR	PESO	117	TALLA	177

CONSULTAS / EXAMENES / PROCEDIMIENTOS SOLICITADOS

CODIGO	CONSULTAS / EXAMEN / PROCEDIMIENTO	CANTIDAD		FECHA HORA ORDENADO	
		No.	LETRAS		
890226-0	CONSULTA DE PRIMERA VEZ POR ESPECIALISTA EN ANESTESIOLOGIA	1	UNO	22/04/2024 09:21	1

[Handwritten Signature]
 S. ALEGRIA EDUARDO ENRIQUE
 (TP) ESPECIALISTA EN ANESTESIOLOGIA
 REG. No. 2015-03

CANAL ALEGRIA EDUARDO ENRIQUE
 REGISTRO NO. 2015-03 Esp. ORTOPEdia Y TRAUMATOLOGIA



TrauMedical
CLINICA DE ORTOPEdia Y FRACTURAS

CLINICA DE ORTOPEdia Y FRACTURAS TRAU MEDICAL S.A.S
CRA 37 18 - 79 BARRIO PALERMO - 601724426
Nº 814096170-4

CONSULTAS / EXAMEN / PROCEDIMIENTO



Nº H.C. 1002860606

FECHA IMPRESION 22/abr/2024

ID ADMISION 222750

IDENTIFICACIÓN DEL PACIENTE

PACIENTE	MARTINEZ CRUZ HAMILTON			DOC. ID.	CC - 1002860606		
REC. NAC.	01/04/1997			EDAD	27 Años		
E.P.A.	PARTICULARES			DOMICILIO	VEREDA BETANIA		
DXP	5723	DXR1	5526	TELÉFONO	326708253		
CIUDAD	PATIA (EL BORDO)			BARRIO	Rural (Rural)		
ESUARIO	PARTICULAR - AMBULATORIO			ESTRATO	PARTICULAR	PESO	117
						TALLA	177

CONSULTAS / EXAMENES / PROCEDIMIENTOS SOLICITADOS

CODIGO	CONSULTAS / EXAMEN / PROCEDIMIENTO	CANTIDAD		FECHA HORA ORDENADO	
		Nº	LETRAS		
902210-0	HEMOGRAMA IV [HEMOGLOBINA, HEMATOCRITO, RTO DE ERITROCITOS LEUCOGRAMA RECuento DE PLAQUETAS INDICES PLAQUETARIOS Y MORFOLOGIA ELECTRONICA E HISTOGRAMA] METODO AUTOMATICO (213)	1	UNO	22/04/2024 09:08	0
902045-0	TIEMPO DE PROTROMBINA [TP]	1	UNO	22/04/2024 09:08	0
902049-0	TIEMPO DE TROMBOPLASTINA PARCIAL [TTP]	1	UNO	22/04/2024 09:08	0

Canal Algoria Eduardo Enrique
Especialista en Ortopedia y Traumatología
REG. Nº 5205-08

CANAL ALGORIA EDUARDO ENRIQUE
REGISTRO Nº 5205-08 Exp. ORTOPEdia Y TRAUMATOLOGIA

Identificación del Paciente

Paciente: HAMILTON MARTINEZ CRUZ	Documento: CC 1002860606	Edad: 27 Años	Género: Masculino
--	------------------------------------	-------------------------	-----------------------------

Servicio y Fecha de Ingreso: HOSPITALIZACION - 14/06/2024 06:08 PM
--

Servicio y Fecha de Egreso: HOSPITALIZACION - 15/06/2024 01:31 PM

Diagnóstico

Nota de Egreso

Se dan recomendaciones al paciente/familia
--

Signos y Síntomas de Alarma

DOLOR , FIEBRE , PERDIDA FUNCIONAL

Recomendaciones Generales

<p>Diagnósticos: (Z988) OTROS ESTADOS POSTQUIRURGICOS ESPECIFICADOS Tipo Estancia: Hospitalización Criterio: Hospitalización</p> <p>PACIENTE DE 27 AÑOS DE EDAD DE UN DIA DE SU POST QUIRUIRGICO DE CURA DE PSEUDOARTROSIS DE FEMUR IZQUIERDO DONDE SE REALIZA RETIRO DE CLAVO ENDOMEDULAR Y NUEVA FIJACION INTERNA CON OTRO CLAVO ENDOMEDULAR + APLICACION DE INJERTO OSEO EN ZONA RESIDUAL DE LA PSEUDOARTROSIS ,PACIENTE EN BUENAS CONDICIONES GENERALES ,BUENA TOLERANCIA AL DOLOR Y CON HERIDA QUIRURGICA LIMPIA Y CUBIERTA Y CON BUENA FUERZA MOTORA, SE REVISAN IMAGENES POST QUIRURGICAS MOSTRANDO MATERIAL DE FIJACION BIEN POSICIONADO ,SE LE DAN INDICACIONES PARA SU EGERSO.</p> <p>PLAN EGRESO EL DIA DE HOY ANALGESIA CON ACETAMINOFEN 1 GRAMO CADA 6 HORAS X 10 DIAS WINADEINE UNA TABLETA CADA 8 HORAS X 10 DIAS NAPROXENO 500MG CADA 12 HORAS X 5 DIAS DICLOFENACO 75MG UNA DIA INTRAMUSCULAR X 3 DIAS ANTIBIOTICO CON CEFALEXINA 500MG UNA CADA 6 HORAS X 10 DIAS TERAPIA FISICA PARA ENTRENAMIENTO EN MARCHA (APOYO CON MULETAS X 2 MESES) FUERZA MUSCULAR ARCOS DE MOVILIDAD MASAJE SEDATIVO MEDIO CONTRASTE FRIO-CALOR CITA CONTROL EN 2 SEMANAS CURACIONES CADA 3 DIAS RETIRO DE SUTURAS EN 20 DIAS</p>
--

Órdenes Generales

Orden	Observaciones
--------------	----------------------

PLAN DE CUIDADOS POST-HOSPITALARIOS

Dirección: CRA. 38B15 No. 582-04. SEDE PRINC
Teléfono: 3821000 -- Conmutador: 1320

Exámenes

Medicamentos

DICLOFENACO 75 mg SOLUCION INYECTABLE AMPOLLA () -- DICLOFENACO CADA 1 DÍAS, VIA INTRAMUSCULAR, DURANTE 3 DÍAS	Cant. 1 AMPOLLA
CEFALEXINA 500 mg CAPSULA () -- cefaLEXina CADA 6 HORAS, VIA ORAL, DURANTE 10 DÍAS	Cant. 1 CAPSULA
TRAMADOL 100 mg / mL SOLUCION ORAL FRASCO () -- TRAMADOL CADA 12 HORAS, VIA ORAL, DURANTE 10 DÍAS	Cant. 10 GOTAS
ACETAMINOFEN 500 mg TABLETA () -- ACETAMINOFEN CADA 6 HORAS, VIA ORAL, DURANTE 10 DÍAS	Cant. 2 TABLETA
ACETAMINOFEN 325 mg + CODEINA FOSFATO 8 mg TABLETA () -- ACETAMINOFEN + CODEINA FOSFATO CADA 8 HORAS, VIA ORAL, DURANTE 10 DÍAS	Cant. 1 TABLETA

Citas de Control

Médico tratante: MAURICIO ZULUAGA BOTERO
Otras especialidades:

Días de Incapacidad: 30

PC Egreso de Enfermería

"BAÑO EN DUCHA

- Acompañe al paciente hasta el baño (Siga las indicaciones de prevención de riesgo de caídas).
- Retire la ropa del paciente en un lugar que favorezca su intimidad y que no tenga corrientes de viento para favorecer su temperatura corporal.
- Si el paciente tiene dispositivos invasivos como sondas, drenes o catéteres o heridas postquirúrgicas con punto de sutura, tenga precaución de no desplazarlos con el retiro de la ropa, luego cúbralas con material impermeable (Plástico limpio o papel vinipel).
- Permita que calga agua en todo el cuerpo del paciente, use el Jabón de su preferencia (En lo posible de PH Neutro) aplique vigorosamente en toda la piel haciendo especial énfasis en los pliegues (cuello, axilas, región inguinal).
- Finalmente permita que el paciente en la medida de su capacidad haga aseo de su área genital con abundante agua y jabón, si es portador de sonda vesical realice la limpieza del meato urinario (Seguir las indicaciones de cuidado de sonda vesical), enjuague nuevamente con abundante agua.
- Apoye en el secado del cuerpo del paciente en la medida que el paciente requiera su apoyo, seque muy bien los pliegues axilares, inguinales, y a nivel del cuello, interdígital, regiones donde pueden quedar restos de agua.
- Retire el material impermeable que usó para cubrir los dispositivos invasivos y heridas si es el caso, vigile que permanezcan secos. En caso de que se mojen (Siga las recomendaciones de cuidado de dispositivos invasivos de piel y heridas)"

"CUIDADOS GENERALES EN LA ADMINISTRACIÓN DE MEDICAMENTOS

- Revise muy bien la fórmula médica antes de administrar cualquier medicamento, verifique que corresponda al paciente con su nombre completo y su identificación.
- Almacene los medicamentos en un lugar seguro, fresco y fuera del alcance de los niños.
- Asegúrese de que le está administrando el medicamento correcto, revise bien el nombre del medicamento, el estado general del medicamento (Que no esté fragmentado o roto, que el empaque o blister no se encuentre semiabierto) si son gotas o inhaladores revise muy bien el nombre y el estado en el que se encuentren, valide también su fecha de vencimiento.
- Valide muy bien la dosis ordenada en la fórmula médica, que corresponda exactamente a la dosis que está en el medicamento.
- Lávese muy bien las manos antes de administrar o tomar cualquier medicamento.
- Revise en la fórmula médica y en el empaque del medicamento la vía por donde se debe administrar el

PLAN DE CUIDADOS POST-HOSPITALARIOS

Dirección: CRA. 38015 No. 582-04. SEDE PRINC

Teléfono: 3821000 -- Conmutador: 1320

medicamento, las cuales pueden ser:

- Vía Oral: A través de la vía oral podemos administrar cápsulas, gotas, comprimidos (los podemos encontrar vía sublingual), polvos para disolución, jarabes y suspensiones. Ubique al paciente sentado para facilitarle la toma del medicamento, se debe presenciar la toma del medicamento con suficiente agua para cerciorarnos del cumplimiento del tratamiento.
- Sea puntual a la hora de administrar el medicamento, busque las estrategias para que no olvide la hora de tomar sus medicamentos, adáptelos a los hábitos que tiene en su vida diaria o use recordatorios en el celular, dejelos en un lugar visible, para que sea sencillo recordarlo."

"CUIDADOS SOBRE ESTILOS DE VIDA SALUDABLE

-PROMOCIÓN Y PREVENCIÓN:

- Continuar la atención en su entidad de cabecera primaria para darle continuidad a los controles con su médico tratante.
- Asistir a las terapias y controles, según las recomendaciones de su médico tratante y no modificar ni dosis ni frecuencia de los medicamentos.
- Continuar con la toma de sus medicamentos según las recomendaciones del médico tratante (Cualquier cambio en la formulación solo lo puede realizar con autorización de la especialidad médica)

Es muy importante continuar con una adecuada adherencia a su tratamiento y cuidados en su vida diaria

-HIGIENE DEL SUEÑO:

Dormir lo suficiente permite una mejor concentración y memoria, ayuda a sentirse descansado y realizar las actividades cotidianas con más facilidad, ayuda a mejorar el estado de ánimo.

- Disminuir el uso de pantallas de luz azul (celulares, televisores, etc.)
- Evitar el exceso de bebidas estimulantes como el café, gaseosas y evitar comidas pesadas en la noche
- Acostarse y levantarse siempre a la misma hora cada día
- Realizar actividades que usted considere le sean gratificantes como leer o escuchar música antes de dormir
- Darse una ducha antes de dormir, ayuda a relajarse
- Procurar reducir al mínimo las siestas durante el día
- Evitar mirar el reloj permanentemente; Idealmente evite tener reloj en la habitación.
- Utilizar la cama únicamente para dormir
- Procurar que la habitación esté a buena temperatura
- Trate de dormir entre 7 u 8 horas diarias, su cuerpo se lo agradecerá, ya que recuperara fuerzas y energías y restaurara sus funciones.

- EJERCITAR LA MENTE:

En la medida de sus posibilidades, practique algún hobbie. Realizar sopas de letra, crucigramas, ayudan a mantener el cerebro estimulado, lo cual conlleva a disminuir el riesgo de padecer enfermedades como Alzheimer.

- ALIMENTACION:

Siga las recomendaciones de su médico tratante o nutricionista.

Coma sentado en la mesa

Masticar bien la comida, por lo menos 15 o 20 veces por bocado.

Repartir las comidas regularmente a lo largo del día, para evitar descensos bruscos en el nivel de glucosa en sangre.

Planificar y respetar los horarios de comida

Utilizar preferiblemente las formas de cocción más saludables: planchas, parrillas, asados y cocciones en agua.

En lo posible, y si no tiene alguna contraindicación médica, incluya en su alimentación: vegetales, carnes blancas, fibra, frutas. Evite el azúcar, harinas, fritos, enlatados y controlar el consumo de las grasas saturadas.

- ACTIVIDAD FISICA:

Realizar actividad física como caminar al menos 20 minutos al día 3 veces a la semana, si no hay contraindicación médica. Esto le ayudara a distraer la mente de pensamientos negativos y preocupaciones, aumenta la motivación y ayuda a tener más confianza en sí mismo. Debe estar pendiente si presenta dolor o cansancio para disminuir la intensidad de la actividad.

PLAN DE CUIDADOS POST-HOSPITALARIOS

Dirección: CRA. 38815 No. 5B2-04. SEDE PRINC
Teléfono: 3821000 -- Conmutador: 1320

- NO FUMAR:

Fumar puede causar muchas enfermedades, entre ellas: cáncer de pulmón, boca o esófago, problemas cardíacos y pulmonares entre otros. Por tal razón, no fumar ayuda a prevenir muchas enfermedades.

-ORGANIZAR ACTIVIDADES:

- Retomar y mantener la rutina habitual Incluir actividades placenteras al día a día
- Hacer una lista de las cosas agradables con las que disfrutes
- Sea realista a la hora de planificar actividades
- Hacer una lista con las metas que te propones (por pequeñas que parezcan)

-EVITAR PENSAMIENTOS NEGATIVOS:

Los pensamientos negativos tienden a ser automáticos (aparecen repentinamente). Muchas veces no son razonables ni son realistas, pueden ser tan familiares y ocurrir tan frecuentemente que resulta fácil aceptarlos como una realidad.

La manera de pensar sobre las cosas afecta a la forma en la que te sientes, y los sentimientos afectan la manera en la que te comportas. Es difícil cambiar el modo de sentir, pero al modificar o transformar tus pensamientos negativos, te puedes sentir mejor y cambiará tu forma de actuar.

PC Egreso de Enfermería

***CUIDADOS DE HERIDAS QUIRURGICAS**

Si el paciente tiene una herida postquirúrgica: Si observa alrededor de la herida inflamación y sangrado, enrojecimiento, salida de pus, si la herida es más grande o profunda, repórtelo a su médico o consulte al servicio de urgencias.

Si la herida está cubierta por indicación médica, en el momento del baño del paciente recuerde cubrir herida con plástico limpio o vinipel, si la herida humedece debe hacer lo siguiente:

- Lave muy bien sus manos con agua y jabón.

-.Retire los apósitos humedecidos.

-.Realice limpieza de la herida quirúrgica usando guantes limpios y gasa estéril impregnada de solución desinfectante clorhexidina, solución salina o solución alcohólica limpie y seque muy bien y cubra nuevamente si es la indicación del médico, si el médico indica dejar descubierta debe mantener la herida limpia y seca y manipularla lo menos posible.*

***MEDIDAS DE PREVENCIÓN DE RIESGO DE CAIDAS EN CASA**

- Cuando camine, evite movimientos o cambios de posición súbitos.

- Utilizar un calzado cerrado con suela antideslizante.

- Si esta tomando medicamentos que le dan mareo permanezca siempre acompañado por un familiar o un cuidador.

- No se suba a escaleras o sillas para alcanzar cosas, siempre pida ayuda

- Tenga un inodoro portátil/ o baño cerca a la zona de la casa donde usted va a permanecer.

- Coloque un tapete antideslizante en el baño.

- Mantener buena iluminación tanto diurna como nocturna.

- Evitar deambular cuando el piso esté mojado.

- Si tiene dispositivos de ayuda como (bastones, caminador, muletas) que estén a su alcance.

- Cuando esté en el baño, permanezca acompañado*

***CONDICIONES GENERALES AL EGRESO**

- Se informó sobre tratamiento a seguir al egreso SÍ NO

- Se informó sobre signos y síntomas de alarma. SÍ NO

- Se realiza entrega ordenes médicas y fórmulas de medicamentos, si aplica. SÍ NO NA

- Se realiza entrega de incapacidad, si aplica. SÍ NO NA

- Se entrega orden de citas de control, aplica. SÍ NO NA

- Se entrega orden de terapias adicionales, si aplica. SÍ NO NA

- Se explica recomendaciones y cuidados a tener en cuenta

ANGIE HENAO C
ENFERMERA JEFE

Firma Electrónica
EDWARD FERNANDO WALTEROS
RAMIREZ
Identificación: 94384194
Especialidad: ORTOPEDIA Y
TRAUMATOLOGIA

**Clínica
Imbanaco**

Vocación de Servicio

131593542

Nombres del Paciente HAMILTON	Apellidos del Paciente MARTINEZ CRUZ	Identificación CC 1002860606	Fecha 14 Jun. 2024 15:54
Edad 27 Años	Peso 117.600 Kg	Tipo Sangre	Fecha Nacimiento: 01 abr. 1997 00:00
Entidad PARTICULAR			Sexo: Masculino

793502	REDUCCION ABIERTA DE FRACTURA EN DIAFISIS DE FEMUR CON FIJACION INTERNA (DISPOSITIVOS DE FIJACION U OSTEOSINTESIS) Medico: MAURICIO ZULUAGA BOTERO Lateralidad: Izquierdo Dx Prequirúrgico: S723 FRACTURA DE LA DIAFISIS DEL FEMUR Dx Postquirúrgico: S723 FRACTURA DE LA DIAFISIS DEL FEMUR Dx Relacionado: -o- Dx de Complicación: -o-
---------------	--

Colaboradores

Anestesiologo 1	CIFUENTES VILLADA LEON ANTONIO CC 16364767
Cirujano 2	WALTEROS RAMIREZ EDWARD FERNANDO CC 94384194
Cirujano 1 (Ppal)	ZULUAGA BOTERO MAURICIO CC 16714127

Inicio Cirugía: 14/06/2024 12:50:00 Fin Cirugía: 14/06/2024 15:13:00

ASA: 1 Tipo: Electiva Tipo de Herida: Limpia
 Profilaxis CEFAZOLINA

Descripción Quirúrgica / Hallazgos

ORTOPEDIA RECONSTRUCTIVA
 CIRUJANO DR ZULUAGA
 AYUDANTE DR WALTEROS
 FELLOW DR CARREÑO
 ANESTESIA REGIONAL
 ANESTESIOLOGO DR CIFUENTES

PROCEDIMIENTO RETIRO DE CLAVO ENDOMEDULAR DE FEMUR IZQUIERDO , MANEJO DE NO UNIÓN DE FRACTURA DIAFISRIA DE DE FEMURIZUQIDO CON OSTOETOMIA DE JUDET Y APLICAIOCN D EAUTKNJERTOS EN FEMUR IZQ

HALLAZGOS:

NO UNION DIFISRIA OLBICUA LAGRA DE FEMUR IZQUIERDO, CLAVO CON FALLOI DE LOS TORNILLOS DISTALES, BROCA DENTRO DEL CANAL FEMORAL

PREVIA FIRMA DE CONSENTIMIENTO INFORMADO

SE CONFIRMA LATERALIDAD DE PROCEDIMIENTO QUIRÚRGICO A REALIZAR CON PACIENTE, ANESTESIOLOGIA, INSTRUMENTACIÓN QUIRÚRGICA Y ENFERMERÍA: FEMUR DERECHO.

PACIENTE EN DECUBITO LATERAL MESA QUIRÚRGICA

PREVIA ASEPSIA Y ANTISEPSIA CON CLORHEXIDINA ESPUMA Y SOLUCIÓN, COLOCACIÓN DE CAMPOS QUIRÚRGICOS ESTÉRILES.

MIEMBRO INFERIOR IZQUIERDO

BAJO VISION FLUOROSCOPICA

ABORDAJE EN CIATRIZ PRXIMAL EN TORCNATER MAYOR, SE PASA PIN ROSCADO, LOGRANDO IDENTIFICAR EL CLAVO, POSTERIORMENTE FRESADO DE TORCANTE R PARA CREAR CANAL Y EXPONER EL CLAVO

SE ANCLA MARCO DE EXTRACCION DEL CLAVO.

SE PROCEDDE A REALZIAR RETIRO DE PERNOS DE BLOUQUEO, UNO PROXIMAL Y DOS DISTALES (UNO ROTO, EL CUAL SE EMPUJA EL FRAGMENTO PARA PODER RETIRAR EL CLAVO

SE REALZIA EXTRACCIN DE CLAVO PREVIO, CON ADECUADOS RESULTADOS

SE REALZIA ABORDAJE A NIVEL DE FOCO D ENO UNION, SE RELZIA RESECCION D E FIRBSOSI, OSTETOMIA DE JUDET COMO MANEJO DE LA NO UNION EN AMBOS SEGMENTOS OSEOS

SE IDENTIFICA DENTRO DEL CANAL FEMORAL FRAGMENTO ROTO DE BROCA EDE CIRUGI PREVIA Y SE RETIRRA POR COMPLETO

A NIVEL DE FEMUR PROXIMAL, SE IDENTIFICA PUNTO DE ENTRADA POR FOSITA TROCANTEICA, SE RECANAIZA EL FEMUR A NIVEL PROXIMAL

SE REALZIA PASO DE GUIA ENDOMEDULAR Y EN FOCO DE LA NO UNION, SE RELZI ALRGAMIENOT AGUDO DE 1,5 CM MANTENIDON A REDUCCION CON CLAMPS

FRESA DE CANAL HASTA 13,5

SE PROCEDDE A REALIZAR FIJACION CON CLAVO ENDOMEUDLAR DE 400 X 12 MM,

BLOQUEO DISTAL CON 2 PERNOS MEDIOLATERALES (SE CAMBIO UNO POR LONGITUD) Y BLOQUEO PROXIMAL CON DOS PERNOS MEDIOLATERALES ESTATICOS

EVALUACION FLUOROSCOPICA , EXCELESTES RESULTADOS

ABORAJ EN TIBIA PROXIMAL LATERAL, SE REALZIA VENTANA A NIVEL METAFISIRO PROXIMAL LATERAL, SE TOMAN AUTOINJERTOS DE LA TIBIA PROXIMAL, LOS CUALES SE APLICAN EN LA NO UNION . EXCELENTES RESULTADOS

LAVADO CON SSN Y SUTURA POR PLANOS
 APOSITOS

CASA COMERCIAL

STRIKER

CLAVO 400 X 12 # 1

PERNOS BLOQUEO # 5

Cantidad de sangrado aproximado (cc): 300

Estado del paciente al salir: Vivo

Muestras enviadas a patología:

NO

Complicaciones:

NO

Paciente: **MARTINEZ CRUZ HAMILTON** (No Interno: 37.401.218)

Firmado electrónicamente por EDWARD FERNANDO WALTEROS RAMIREZ -- ORTOPEDIA Y TRAUMATOLOGIA Tarjeta Profesional: 7626302 Identificación CC 94384194		
15 junio 2024 13:35 - (PISO 5 (TORRE SUR) HOSP) * (Hora: 13:35) 965902C CURACION MAYOR Observaciones CURACIONES CADA 3 DIAS # 5	Ubicación Izquierda	
Firmado electrónicamente por EDWARD FERNANDO WALTEROS RAMIREZ -- ORTOPEDIA Y TRAUMATOLOGIA Tarjeta Profesional: 7626302 Identificación CC 94384194		
14 junio 2024 18:57 - (PISO 5 (TORRE SUR) HOSP)		
* cefazOLina 1 gramo POLVO LIOFILIZADO VIAL Dosificación: 1 GRAMO CUM: 00053704-07 IUM: Observaciones: ENDOVENOSA CADA 8 HORAS DURANTE 1 DÍAS		
* ACETAMINOFEN 1 gramo / 100 mL SOLUCIÓN INYECTABLE FRASCO x 100 mL Dosificación: 1 GRAMO CUM: 20048683-01 IUM: Observaciones: ENDOVENOSA CADA 8 HORAS DURANTE 1 HASTA NUEVA ORDEN		
* HIDROMORFONA 2 mg / 1 mL SOLUCION INYECTABLE AMPOLLA x 1mL Dosificación: 0,6 MILIGRAMOS CUM: 20008612-01 IUM: Observaciones: ENDOVENOSA CADA 6 HORAS DURANTE 1 HASTA NUEVA ORDEN		
* LACTATO DE RINGER SOLUCION INYECTABLE BOLSA x 1.000 mL REF:ARB2324 Dosificación: Observaciones: ENDOVENOSA CADA 1 HORAS DURANTE 1 HASTA NUEVA ORDEN		
Firmado electrónicamente por NICOLAS PENILLA CARDONA -- MEDICINA GENERAL Tarjeta Profesional: 1144084557 Identificación CC 1144084557		
14 junio 2024 23:28 - (PISO 5 (TORRE SUR) HOSP) Otras Metas CATETERISMO VESICAL A NECESIDAD : CADA 8 HR		
Firmado electrónicamente por LUZ STELLA VILLADA DUQUE -- MEDICINA GENERAL Tarjeta Profesional: 76/1514/96 Identificación CC 42088662		
Nota de Egreso 15 junio 2024 13:32 - (PISO 5 (TORRE SUR) HOSP) Se dan recomendaciones al paciente/familia		
Firmado electrónicamente por EDWARD FERNANDO WALTEROS RAMIREZ -- ORTOPEDIA Y TRAUMATOLOGIA Tarjeta Profesional: 7626302 Identificación CC 94384194		
Salida 15 junio 2024 13:32 - (PISO 5 (TORRE SUR) HOSP)		
Estado vital al salir Vivo	Estado al salir	Destino al salir Domicilio
Fecha y hora de salida 15 Jun. 2024 13:31	Remitido a	
Medio de transporte		
Firmado electrónicamente por EDWARD FERNANDO WALTEROS RAMIREZ -- ORTOPEDIA Y TRAUMATOLOGIA Tarjeta Profesional: 7626302 Identificación CC 94384194		
Fórmula Médica		
ACETAMINOFEN 500 mg TABLETA () --		80 TABLETA
2 TABLETA, CADA 6 HORAS, VIA ORAL, DURANTE 10 DÍAS		
ACETAMINOFEN 325 mg + CODEINA FOSFATO 8 mg TABLETA () --		30 TABLETA
1 TABLETA, CADA 8 HORAS, VIA ORAL, DURANTE 10 DÍAS		
DICLOFENACO 75 mg SOLUCION INYECTABLE AMPOLLA () --		3 AMPOLLAS
1 AMPOLLA, CADA 1 DÍAS, VIA INTRAMUSCULAR, DURANTE 3 DÍAS		
CEFALEXINA 500 mg CAPSULA () --		40 CAPSULA
1 CAPSULA, CADA 6 HORAS, VIA ORAL, DURANTE 10 DÍAS		
TRAMADOL 100 mg / mL SOLUCION ORAL FRASCO () --		2 FRASCOS
10 GOTAS, CADA 12 HORAS, VIA ORAL, DURANTE 10 DÍAS		
Firmado electrónicamente por EDWARD FERNANDO WALTEROS RAMIREZ -- ORTOPEDIA Y TRAUMATOLOGIA Tarjeta Profesional: 7626302 Identificación CC 94384194		

Paciente: **MARTINEZ CRUZ HAMILTON** (No Interno: 37.401.218)

Nota: Esta es una impresión parcial de la historia clínica debido a que el registro de atención aun no se ha cerrado en el momento de imprimirla

Firmado Electrónicamente por **ZULUAGA BOTERO MAURICIO**

Identificación **CC 16714127**

Especialidad **ORTOPEDIA Y TRAUMATOLOGIA**

Tarjeta Profesional **8394/92**

Paciente: **MARTINEZ CRUZ HAMILTON** (No Interno: 37.401.218)

Día de Hospitalización No. 2

Diagnósticos:

(Z988) OTROS ESTADOS POSTQUIRURGICOS ESPECIFICADOS

Tipo Estancia: Hospitalización

Criterio: Hospitalización

PACIENTE DE 27 AÑOS DE EDAD DE UN DIA DE SU POST QUIRURGICO DE CURA DE PSEUDOARTROSIS DE FEMUR IZQUIERDO DONDE SE REALIZA RETIRO DE CLAVO ENDOMEDULAR Y NUEVA FIJACION INTERNA CON OTRO CLAVO ENDOMEDULAR + APLICACION DE INUERTO OSEO EN ZONA RESIDUAL DE LA PSEUDOARTROSIS, PACIENTE EN BUENAS CONDICIONES GENERALES, BUENA TOLERANCIA AL DOLOR Y CON HERIDA QUIRURGICA LIMPIA Y CUBIERTA Y CON BUENA FUERZA MOTORA, SE REVISAN IMAGENES POST QUIRURGICAS MOSTRANDO MATERIAL DE FIJACION BIEN POSTCIONADO, SE LE DAN INDICACIONES PARA SU EGERSO.

PLAN

EGRESO EL DIA DE HOY

ANALGESIA CON

ACETAMINOFEN 1 GRAMO CADA 6 HORAS X 10 DIAS

WINADEINE UNA TABLETA CADA 8 HORAS X 10 DIAS

NAPROXENO 500MG CADA 12 HORAS X 5 DIAS

DICLOFENACO 75MG UNA DIA INTRAMUSCULAR X 3 DIAS

ANTIBIOTICO CON

CEFALEXINA 500MG UNA CADA 6 HORAS X 10 DIAS

TERAPIA FISICA PARA

ENTRENAMIENTO EN MARCHA (APOYO CON MULETAS X 2 MESES)

FUERZA MUSCULAR

ARCOS DE MOVILIDAD

MASAJE SEDATIVO

MEDIO CONTRASTE FRIO-CALOR

CITA CONTROL EN 2 SEMANAS

CURACIONES CADA 3 DIAS

RETIRO DE SUTURAS EN 20 DIAS

Se dió información al paciente/familia sobre la condición clínica, evolución y plan de manejo

Firmado electrónicamente por EDWARD FERNANDO WALTEROS RAMIREZ -- ORTOPEDIA Y TRAUMATOLOGIA
Tarjeta Profesional: 7626302 Identificación CC 94384194

Ordenes Medicas

14 junio 2024 18:58 - (PISO 5 (TORRE SUR) HOSP)

* (Hora: 18:58) 873312 RADIOGRAFIA DE FEMUR (AP LATERAL)

Observaciones FEMUR IZQUIERDO, POP FAVOR TOMAR EN DIAMANTE

Ubicación Izquierda

Firmado electrónicamente por NICOLAS PENILLA CARDONA -- MEDICINA GENERAL

Tarjeta Profesional: 1144084557 Identificación CC 1144084557

15 junio 2024 13:33 - (PISO 5 (TORRE SUR) HOSP)

* (Hora: 13:33) 931001 TERAPIA FISICA INTEGRAL

Observaciones TERAPIA FISICA PARA

Ubicación Ambas

ENTRENAMIENTO EN MARCHA (APOYO CON MULETAS X 2 MESES)

FUERZA MUSCULAR

ARCOS DE MOVILIDAD

MASAJE SEDATIVO

MEDIO CONTRASTE FRIO-CALOR

Firmado electrónicamente por EDWARD FERNANDO WALTEROS RAMIREZ -- ORTOPEDIA Y TRAUMATOLOGIA

Tarjeta Profesional: 7626302 Identificación CC 94384194

15 junio 2024 13:34 - (PISO 5 (TORRE SUR) HOSP)

* (Hora: 13:34) 890380 CONSULTA DE CONTROL O DE SEGUIMIENTO POR ESPECIALISTA EN Ubicación Izquierda
ORTOPEDIA Y TRAUMATOLOGIA

Observaciones CITA CONTROL EN 2 SEMANAS

CONSULTORIO 106

TORRE A

Paciente: MARTINEZ CRUZ HAMILTON (No Interno: 37.401.218)

quien entienda y acepta

Antecedentes

Patológicos:

- Osteomielitis femur derecho (hace 22 años)

Quirúrgicos

- Lavado + desbridamiento femur derecho por osteomielitis

- Fx tibia derecha

- Fx radio izquierdo

Alergicos: Niega

Inmunológicos 2 covid

Familiares: Niega

Firmado electrónicamente por NICOLAS PENILLA CARDONA - MEDICINA GENERAL

Tarjeta Profesional: 1144084557 Identificación CC 1144084557

14 junio 2024 23:28 - (PISO 5 (TORRE SUR) HOSP)

Día de Hospitalización No.1

Diagnósticos:

(Z988) OTROS ESTADOS POSTQUIRÚRGICOS ESPECIFICADOS

Tipo Estancia: Hospitalización

Criterio: Hospitalización

Firmado electrónicamente por LUZ STELLA VILLADA DUQUE - MEDICINA GENERAL

Tarjeta Profesional: 76/1514/96 Identificación CC 42088652

15 junio 2024 10:40 - (PISO 5 (TORRE SUR) HOSP)

Día de Hospitalización No.2

Diagnósticos:

(Z988) OTROS ESTADOS POSTQUIRÚRGICOS ESPECIFICADOS

Tipo Estancia: Hospitalización

Criterio: Paciente con patología que requiera seguimiento clínico por tiempo superior a 6 horas

EVOLUCIÓN DÍA MEDICINA GENERAL

DIAGNÓSTICOS:

- POP OSTEOTOMIA DE JUDET + APLICACION DE AUTOINJERTOS EN FEMUR IZQUIERDO POR NO UNION DE FRACTRA 14/06/24
- ACCIDENTE DE TRANSITO 2023
- FX FEMUR IZQUIERDO
- NO UNIÓN

SUBJETIVO: PACIENTE REFIERE PASAR BUENA NOCHE, NIEGA NAUSEAS O EMESIS, MODULANDO ADECUADAMENTE EL DOLOR

OBJETIVO: PACIENTE EN CAMA, ALERTA, SIN SIGNOS DE DIFICULTAD RESPIRATORIA NI INESTABILIDAD HEMODINAMICA

EXAMEN FÍSICO:

CABEZA: NORMOCÉFALO, ESCLERAS ANICTÉRICAS, CONJUNTIVAS ROSADAS, MUCOSA ORAL HÚMEDA Y ROSADA.

TÓRAX: SIMÉTRICO, NORMOEXPANSIBLE, NO DOLOROSO A LA PALPACIÓN, HIPOVENTILACIÓN BASAL DERECHA SIN RUIDOS SOBREGREGADOS. RUIDOS CARDIACOS RÍTMICOS, SINCRÓNICOS CON EL PULSO, SIN SOPLOS.

ABDOMEN: BLANDO, DEPRESIBLE, PRESENCIA DE MASA PULSATIL Y SOPLO AORTICO

MII: HERIDA QUIRURGICA CUBIERTA CON APOSITO, CON ESTIGMAS DE SANGRADO, SIN SIGNOS DE INFECCION LOCAL

SNC: NO ESTABLECE CONTACTO CON EL EXAMINADRO, SIN SIGNOS DE FOCALIZACIÓN APARENTE

ANÁLISIS Y PLAN: PACIENTE EN 1ER DIA POP DE OSTEOTOMIA + APLICACIÓN DE AUTOINJERTOS EN FEMUR IZQUIERDO, CON CUBRIMIENTO ATB CON CEFAZOLINA (FI:14/06), EN EL MOMENTO ALERTA, ORIENTADO, MODULANDO ADECUADAMENTE EL DOLOR, SIN SIGNOS DE INFECCION LOCAL O SISTEMICA, POR EL MOMENTO CONTINUA IGUAL MANEJO DADO POR MEDICO TRATANTE, PENDIENTE CULTIVOS INTRAOPERATORIOS.

Firmado electrónicamente por VALENTINA ALVAREZ OSORIO - MEDICINA GENERAL

Tarjeta Profesional: 1144107994 Identificación CC 1144107994

15 junio 2024 13:31 - (PISO 5 (TORRE SUR) HOSP)

Paciente: **MARTINEZ CRUZ HAMILTON** (No Interno: 37.401.218)

Observaciones. Revisión por sistemas normal
Firmado electrónicamente por **NICOLAS PENILLA CARDONA** -- MEDICINA GENERAL
Tarjeta Profesional: 1144084557 Identificación CC 1144084557

Examen Físico
14 junio 2024 19:11 - (PISO 5 (TORRE SUR) HOSP)

Estado General. Buenas condiciones generales, no luce algico, no dificultad respiratoria
Cabeza. mucosas hidratadas, escleras anictéricas
Boca y Faringe. normal
Cuello. móvil no masas no megalias
Otomínoraringología. Normal
Tórax. rmv presente no sobreagregados
ruidos cardiacos rítmicos sin soplos
Abdomen. blando depresible no dolor
Genito - Urinario. se omite
Musculo-esquelético. simétricas móviles
heridas quirúrgicas cubiertas no sangrado o secreción
Neurológico. alerta, orientado, no focalizado
Piel. normal
Análisis.

Diagnósticos:
- POP Osteotomía de Judet + aplicación de autoinjertos en femur izquierdo por no union de fractura
-- Accidente de tránsito 2023
-- Fx femur izquierdo
-- No union.

Paciente de 27 años, antecedente de fractura compleja femur izquierdo, con evolución torpida y no union de fractura. Ingres a CIM (14/06/24) para reallazion de osteotomía de Judet y aplicación de autoinjertos en femur izquierdo. Procedimiento realizado sin complicaciones. Adecuada evolución posanestésica. Indican hospitalizar para manejo y seguimiento médico.
Ingres a sala de hospitalización en buenas condiciones generales, estable hemodinámicamente, dolor modulado. Continúa mismo manejo médico establecido por médico tratante. atentos a evolución, se solicita rx de control. Se explica paciente quien entelidne y acepta

Observaciones. Revisión por sistemas normal
Firmado electrónicamente por **NICOLAS PENILLA CARDONA** -- MEDICINA GENERAL
Tarjeta Profesional: 1144084557 Identificación CC 1144084557

Diagnósticos Ingreso	Localización	Tipo DX
-- (Z988) OTROS ESTADOS POSTQUIRURGICOS ESPECIFICADOS		Impresion Diagnóstica

Firmado electrónicamente por **NICOLAS PENILLA CARDONA** -- MEDICINA GENERAL
Tarjeta Profesional: 1144084557 Identificación CC 1144084557

Evoluciones
14 junio 2024 18:57 - (PISO 5 (TORRE SUR) HOSP)
Día de Hospitalización No.1

****INGRESO HOSPITALIZACION ****

Diagnósticos:
- POP Osteotomía de Judet + aplicación de autoinjertos en femur izquierdo por no union de fractura
-- Accidente de tránsito 2023
-- Fx femur izquierdo
-- No unión.

Paciente de 27 años, antecedente de fractura compleja femur izquierdo, con evolución torpida y no union de fractura. Ingres a CIM (14/06/24) para reallazion de osteotomía de Judet y aplicación de autoinjertos en femur izquierdo. Procedimiento realizado sin complicaciones. Adecuada evolución posanestésica. Indican hospitalizar para manejo y seguimiento médico.
Ingres a sala de hospitalización en buenas condiciones generales, estable hemodinámicamente, dolor modulado. Continúa mismo manejo médico establecido por médico tratante. atentos a evolución, se solicita rx de control. Se explica paciente

Paciente: MARTINEZ CRUZ HAMILTON (No Interes: 37.401.218)

Identificación del Paciente

Paciente **MARTINEZ CRUZ HAMILTON** Doc. de Identificación **CC 1002860606**
 Fecha de Nacimiento **01-abril-1997** Edad **27 Años 2 Meses 13 Días** Sexo **Masculino** Grupo Sanguíneo
 Estado Civil **Unión libre** Ocupación
 Teléfono **3226709493** Celular **3226709493**
 Dirección **CONDIMINO CAMPO ALEGRE CASA 6 - PATIA - EL BORDO - CAUCA**
 Responsable **HAMILTON MARTINEZ CRUZ**

Llegada del Paciente

Ingreso al Servicio
 Fecha y hora de Ingreso **14-Jun.-2024 18:08** Fecha y hora de Atención **14-Jun.-2024 18:08**
 El paciente se moviliza por sus propios medios? **No** Medio de transporte
 Estado de llegada **Alerta** Procedencia **Clrugia**
 Llegó remitido de

Causa de Consulta y Anamnesis

Causa del evento: **CIRUGIA PROGRAMADA CORRECCION NO UNION FEMUR IZQUIERDO**
 Fecha de ocurrencia: **14/06/2024 19:11** Tiempo de evolución: **1 Días** Tipo de evento: **Enfermedad General**
 Tipo consulta PyP: Sitio de ocurrencia: **domicilio**

Enfermedad Actual - (Anamnesis)

****INGRESO HOSPITALIZACION ****
 Paciente de 27 años, antecedente de fractura compleja femur izquierdo, con evolución torpida y no union de fractura. Ingresó CIM (14/06/24) para realización de osteotomía de Judet y aplicación de autoinjertos en femur izquierdo. Procedimiento realizado sin complicaciones. Adecuada evolución posanestésica. Indican hospitalizar para manejo y seguimiento médico.
 Ingresó a sala de hospitalización en buenas condiciones generales, estable hemodinámicamente, dolor modulado. Continúa mismo manejo médico establecido por médico tratante. atentos a evolución, se solicita rx de control. Se explica paciente quien entiende y acepta

Antecedentes

Patológicos:

- Osteomielitis femur derecho (hace 22 años)

Quirúrgicos

- Lavado + desbridamiento femur derecho por osteomielitis

- Fx tibia derecha

- Fx radio izquierdo

Alergicos: Niega

Inmunológicos 2 covid

Familiares: Niega

Diagnósticos:

- POP Osteotomía de Judet + aplicación de autoinjertos en femur izquierdo por no union de fractura

- Accidente de tránsito 2023

- Fx femur izquierdo

- No union.

Atención Clínica

Antecedentes Personales

Patológicos -- Osteomielitis femur derecho (hace 22 años)(Reg: 14 Jun 2024 19:11:)

Quirúrgicos -- Lavado + desbridamiento femur derecho por osteomielitis

- Fx tibia derecha

- Fx radio izquierdo(Reg: 14 Jun 2024 19:11:)

Inmunológicos - 2 covid(Reg: 14 Jun 2024 19:11:)

Antecedentes Familiares

Mamá Papá Hno(a) Abuelo(a) Conyugue Hijo(a) Otros

Otros - Niega

Revisión por Sistemas

14 Junio 2024 19:11 - (PISO 5 (TORRE SUR) HOSP)

Intervista V3

ANGIE NAISURY PEÑAO CARDONA.15813

15 Jun 2024 15:36

Página 1 de 6

Firma Electronica

MAURICIO ZULUAGA BOTERO

Identificación CC 16714127

Especialidad ORTOPEDIA Y TRAUMATOLOGIA

frmInfNotaQX.aspx 15 Jun. 2024 15:36 Usuario: ANGIE NAISURY HENAO CARDONA (15813) Servicio: HOSPITALIZACION

Nombres del Paciente HAMILTON		Apellidos del Paciente MARTINEZ CRUZ		Identificación CC 1002860606	Fecha 03 Jul., 2024 11:17
Edad 27 Años	Peso N/A	Tipo Sangre		Sexo: Masculino	
Entidad PARTICULAR					

Resumen de HC

MÓTIVO DE CONSULTA: A CONTROL DE LA FRACTURA DEL FEMUR IZQUIERDO

ENFERMEDAD ACTUAL: PACIENTE DE 27 AÑOS QUIEN HACE 1 AÑO SUFRE ACCIDENTE DE TRANSITO MOTO VS CARRO CON FRACTURA DE FEMUR IZQUIERDO QUIEN SE MANEJO EN PASTO EL 17 DE MAYO 2023 CON DIAGNOSTICO DE FRACTURA EXPUESTA DE FEMUR IZQUIERDO REDUCCIÓN Y OSTEOSINTESIS CON CLAVO

RX AP LATERAL DE FEMUR IZQUIERDO EVIDENCIANDO FRACTURA DE FEMUR IZQUIERDO CON TRAZO DIAFISARIO CON CALLO OSEO PERO SIGNO DE NO CONSOLIDACIÓN.
SE HACE DIAGNOSTICO DE PSEUDOARTROSIS DE FEMUR IZQUIERDO Y FALLA DE MATERIAL DE OSTEOSINTESIS FEMUR IZQUIERDO.

HACE 2 SEMANAS SE LEVO A CIRUGIA PARA EL RETIRO DEL MATERIAL DE OSTEOSINTESIS Y RESECCIÓN DE TEJIDO PSEUDOARTROSICO EN FEMUR, REDUCCIÓN ABIERTA CON OSTEOSINTESIS DE FEMUR CON CLAVO ENDOMEDULAR E INJERTOS OSEOS.

AL EXAMEN FISICO:
PACIENTE AMBULATORIO LIMITACIÓN A LA MARCHA. USO DE MULETAS
OSTEOMUSCULAR:
EXTREMIDAD INFERIOR IZQUIERDO CON CICATRIZ RECIENTE EN EL MUSLO
ARCOS DE CADERA CON FLEXIÓN Y ROTACIONES CONSERVADAS
RODILLA IZQUIERDA CON MENOS 10 GRADOS DE EXTENSIÓN Y FLEXIÓN MENOS 30 GRADOS
FUERZA SIMETRICA EN LAS 4 EXTREMIDADES
SENSIBILIDAD SUPERFICIAL CONSERVADA
BUEN LLENADO CAPILAR 2 SEG

DIAGNOSTICO:
1/PSEUDOARTROSIS DE FEMUR IZQUIERDO
2/OSTEOSINTESIS DE FEMUR IZQUIERDO

PLAN:
SE SOLICITA FISIOTERAPIA SESIONES 10
AMAS DE RODILLA Y CADERA IZQUIERDA
MODALIDADES FISICAS
CONTRASTE CALOR FRIO
ULTRASONIDO
TERAPIA ELECTRICA TRANSCUTANEA
MASAJE SEDATIVO
ESTIRAMIENTO DE ISQUIOSURALES
MEJORAR FUERZA
NO APOYO DE LA EXTREMIDAD INFERIOR IZQUIERDA

RETIRO DE PUNTOS EN 10 DIAS.
CONTROL ORTOPEDIA EN 2 MESES.
SS RX AP LATERAL DE FEMUR IZQUIERDO

Edward F. Walteros R.
EDUARDO FERNANDO WALTEROS RAMIREZ
UNIVERSIDAD MILITAR U. T. P. E. U.
ORTOPEDIA Y TRAUMATOLOGIA

Firma Electrónica
EDWARD FERNANDO WALTEROS RAMIREZ
Identificación: **CC 94384194**
Especialidad: **ORTOPEDIA Y TRAUMATOLOGIA**
Registro Médico: **7626302**

Nota Aclaratoria

TA-106 ORTOPEDIA Y TRAUMATOLOGIA

Dirección: CRA 38A N.5A-100. TORRE A Piso 1

Teléfono: 6023851000 -- Conmutador: 11166

Correo Electrónico: dralvarolcaicedo@gmail.com

132484777

Nombres del Paciente HAMILTON		Apellidos del Paciente MARTINEZ CRUZ	Identificación CC 1002860606	Fecha 03 jul., 2024 11:19
Edad 27 Años	Peso N/A	Tipo Sangre	Sexo: Masculino	
Entidad PARTICULAR				

Nota Aclaratoria	<p>DIAGNOSTICO: 1/PSEUDOARTROSIS DE FEMUR IZQUIERDO 2/OSTEOSINTESIS DE FEMUR IZQUIERDO PLAN: CONTROL ORTOPEDIA EN 2 MESES.</p>	  <p>CRUCIA CALIFICACION Y FIRMAS UNIVERSIDAD MILITAR TRUJANO E.U. ORTOPEDIA Y TRAUMATOLOGIA UNIVALE</p>
------------------	--	---

Firma Electrónica
EDWARD FERNANDO WALTEROS RAMIREZ
Identificación: **CC 94384194**
Especialidad: **ORTOPEDIA Y TRAUMATOLOGIA**
Registro Médico: **7626302**

Nota Aclaratoria
TA-106 ORTOPEDIA Y TRAUMATOLOGIA

Dirección: CRA 38A N.5A-100. TORRE A Piso 1
Teléfono: 6023851000 - Conmutador: 11166
Correo Electrónico: dralvarolcalcedo@gmail.com

132484814

Nombres del Paciente HAMILTON		Apellidos del Paciente MARTINEZ CRUZ		Identificación CC 1002860606		Fecha 03 jul., 2024 11:20	
Edad 27 Años		Peso N/A		Sexo: Masculino			
Entidad PARTICULAR		Tipo Sangre					

Nota Aclaratoria

DIAGNOSTICO:
1/PSEUDOARTROSIS DE FEMUR IZQUIERDO
2/OSTEOSINTESIS DE FEMUR IZQUIERDO
PLAN:
SS RX AP LATERAL DE FEMUR IZQUIERDO

Firma Electrónica
EDWARD FERNANDO WALTEROS RAMIREZ
Identificación: **CC 94384194**
Especialidad: **ORTOPEDIA Y TRAUMATOLOGIA**
Registro Médico: **7626302**

Edward F. Walteros R.
CRUCIA COLLEGIADA Y PERITO
UNIVERSIDAD MILITAR DE TRUJILLO
ORTOPEDIA Y TRAUMATOLOGIA

Nota Aclaratoria

TA-106 ORTOPEDIA Y TRAUMATOLOGIA

Dirección: CRA 38A N.5A-100. TORRE A Piso 1

Teléfono: 6023851000 -- Conmutador: 11166

Correo Electrónico: dralvarolcaicedo@gmail.com

132484763

Nombres del Paciente HAMILTON		Apellidos del Paciente MARTINEZ CRUZ	Identificación CC 1002860606	Fecha 03 Jul., 2024 11:19
Edad 27 Años	Peso N/A	Tipo Sangre	Sexo: Masculino	
Entidad ARTICULAR				

Nota Aclaratoria

DIAGNOSTICO:
 1/PSEUDOARTROSIS DE FEMUR IZQUIERDO
 2/OSTEOSINTESIS DE FEMUR IZQUIERDO
PLAN:
 RETIRO DE PUNTOS EN 10 DIAS.

Firma Electrónica
EDWARD FERNANDO WALTEROS RAMIREZ
 Identificación: **CC 94384194**
 Especialidad: **ORTOPEDIA Y TRAUMATOLOGIA**
 Registro Médico: **7626302**



CRUCIA COPIA Y PLENIS
UNIVERSIDAD NEGRITA UTA NAVE E.U.
ORTOPEDIA Y TRAUMATOLOGIA

Nombres del Paciente HAMILTON		Apellidos del Paciente MARTINEZ CRUZ	Identificación CC 1002860606	Fecha 03 Jul., 2024 11:18
Edad 27 Años	Peso N/A	Tipo Sangre	Sexo: Masculino	
Entidad PARTICULAR				

Nombre Descripción	Orden Fisioterapia DIAGNOSTICO: 1/PSEUDOARTROSIS DE FEMUR IZQUIERDO 2/OSTEOSINTESIS DE FEMUR IZQUIERDO PLAN: SE SOLICITA FISIOTERAPIA SESIONES 10 AMAS DE RODILLA Y CADERA IZQUIERDA MODALIDADES FISICAS CONTRASTE CALOR FRIO ULTRASONIDO TERAPIA ELECTRICA TRANSCUTANEA MASAJE SEDATIVO ESTIRAMIENTO DE ISQUIOSURALES MEJORAR FUERZA NO APOYO DE LA EXTREMIDAD INFERIOR IZQUIERDA 931001
ups	
Firma Electrónica EDWARD FERNANDO WALTEROS RAMIREZ Identificación: CC 94384194 Especialidad: ORTOPEDIA Y TRAUMATOLOGIA Registro Médico: 7626302	  EDWARD FERNANDO WALTEROS RAMIREZ CRA 38A N.5A-100 TORRE A PISO 1 CALLE 100 N. 5A-100 TORRE A PISO 1

Nombres del Paciente HAMILTON	Apellidos del Paciente MARTINEZ CRUZ	Identificación CC 1002860606	Fecha 23 sep., 2024 13:13
Edad 27 Años	Peso N/A	Tipo Sangre	Sexo: Masculino
Entidad 3712-PARTICULAR			

Resumen de HC
MÓTIVO DE CONSULTA: A CONTROL DE LA FRACTURA DEL FEMUR IZQUIERDO
ENFERMEDAD ACTUAL: PACIENTE DE 27 AÑOS QUIEN HACE 1 AÑO SUFRE ACCIDENTE DE TRANSITO MOTO VS CARRO CON FRACTURA DE FEMUR IZQUIERDO QUIEN SE MANEJO EN PASTO EL 17 DE MAYO 2023 CON DIAGNOSTICO DE FRACTURA EXPUESTA DE FEMUR IZQUIERDO REDUCCIÓN Y OSTEOSINTESIS CON CLAVO

RX AP LATERAL DE FEMUR IZQUIERDO EVIDENCIANDO FRACTURA DE FEMUR IZQUIERDO CON TRAZO DIAFISARIO CON CALLO OSEO PERO SIGNO DE NO CONSOLIDACIÓN.
SE HACE DIAGNOSTICO DE PSEUDOARTROSIS DE FEMUR IZQUIERDO Y FALLA DE MATERIAL DE OSTEOSINTESIS FEMUR IZQUIERDO.
SE HACE DIAGNOSTICO DE PSEUDOARTROSIS DE FEMUR IZQUIERDO Y EL 14 DE JULIO 2024 SE LLEVO A CIRUGIA PARA LA REDUCCIÓN ABIERTA CON OSTEOSINTESIS DE FEMUR CON CLAVO ENDOMEDULAR E INJERTOS OSEOS.
RX AP LATERAL DE FEMUR IZQUIERDO

AL EXAMEN FISICO:
PACIENTE AMBULATORIO CON LIMITACIÓN A LA MARCHA USO DE MULETAS
OSTEOMUSCULAR:
EXTREMIDAD INFERIOR IZQUIERDO CON CICATRIZEN LA ZONA LATERAL DEL MUSLO
ARCOS DE CADERA CON FLEXIÓN Y ROTACIONES CONSERVADAS
RODILLA IZQUIERDA CON EXTENSIÓN Y FLEXIÓN COMPLETA
FUERZA SIMETRICA EN LAS 4 EXTREMIDADES
SENSIBILIDAD SUPERFICIAL CONSERVADA
BUEN LLENADO CAPILAR 2 SEG

DIAGNOSTICO:
1/PSEUDOARTROSIS DE FEMUR IZQUIERDO
2/OSTEOSINTESIS DE FEMUR IZQUIERDO
PLAN:
SE SOLICITA FISIOTERAPIA SESIONES 10
AMAS DE RODILLA Y CADERA IZQUIERDA
MODALIDADES FISICAS
CONTRASTE CALOR FRIO
ULTRASONIDO
TERAPIA ELECTRICA TRANSCUTANEA
MASAJE SEDATIVO
ESTIRAMIENTO DE ISQUIOSURALES
MEJORAR FUERZA
APOYO DE LA EXTREMIDAD INFERIOR IZQUIERDA DEL 30%

CONTROL ORTOPEDIA EN 6 MESES.

Firma Electrónica
EDWARD FERNANDO WALTEROS RAMIREZ
Identificación: **CC 94384194**
Especialidad: **ORTOPEDIA Y TRAUMATOLOGIA**
Registro Médico: **7626302**



Orden de Fisioterapia

TA-106 ORTOPEdia Y TRAUMATOLOGIA

Dirección: CRA 38A N.5A-100. TORRE A Piso 1
Teléfono: 6023851000 -- Conmutador: 11166
Correo Electrónico: alvaro.calcedo@quironsalud.com

136362298

Nombres del Paciente HAMILTON	Apellidos del Paciente MARTINEZ CRUZ	Identificación CC 1002860606	Fecha 23 sep., 2024 13:21
Edad 27 Años Peso N/A	Tipo Sangre	Sexo: Masculino	
Entidad 3712-PARTICULAR			

Nombre Descripción	<p>Orden Fisioterapia</p> <p>DIAGNOSTICO:</p> <p>1/PSEUDOARTROSIS DE FEMUR IZQUIERDO</p> <p>2/OSTEOSINTESIS DE FEMUR IZQUIERDO</p> <p>PLAN:</p> <p>SE SOLICITA FISIOTERAPIA SESIONES 10</p> <p>AMAS DE RODILLA Y CADERA IZQUIERDA</p> <p>MODALIDADES FISICAS</p> <p>CONTRASTE CALOR FRIO</p> <p>ULTRASONIDO</p> <p>TERAPIA ELECTRICA TRANSCUTANEA</p> <p>MASAJE SEDATIVO</p> <p>ESTIRAMIENTO DE ISQUIOSURALES</p> <p>MEJORAR FUERZA</p> <p>APOYO DE LA EXTREMIDAD INFERIOR IZQUIERDA DEL 30%</p> <p>931001</p>
Cups	
Firma Electrónica EDWARD FERNANDO WALTEROS RAMIREZ Identificación: CC 94384194 Especialidad: ORTOPEdia Y TRAUMATOLOGIA Registro Médico: 7626302	



TrauMedical

CLINICA DE ORTOPEDIA Y FRACTURAS

814 006 170-1

CLINICA DE ORTOPEDIA Y FRACTURAS TRAUMEDICAL S.A.S

CRA 37 18 - 79 BARRIO PALERMO - 602724426

NIT 814006170-4

HISTORIA CLINICA AMBULATORIO



SC-CER-469519

No. H. C.	1002860606 - 199463	Fecha Ingreso	25/09/2023 09:31	Fecha Egreso	
-----------	---------------------	---------------	------------------	--------------	--

IDENTIFICACIÓN DEL PACIENTE

PACIENTE	MARTINEZ CRUZ HAMILTON	DOC. ID.	CC1002860606
LUGAR NAC.	PATIA (EL BORDO)	FEC. NAC.	01/04/1997
E. CIVIL	UNION LIBRE	EDAD	26 Años
OCUPACIÓN	Agricultor	SEXO	MASCULINO
CIUDAD	PATIA (EL BORDO)	BARRIO	Rural (Rural)
DIRECCIÓN RESIDENCIA	VEREDA BETANIA	TELÉFONO	3215434692
ESTRATO	BENEFICIARIO	GS - RH	0*
ACUDIENTE	VANESA LEDEZMA - CCNO	TELÉFONO	3128466112
PARENTESCO	ESPOSO (A)	REGIMEN	OTRO
EMPRESA	ADRES	G. POBLACIONAL	Otro grupo poblacional
ETNIA	MESTIZO	EPS	ADRES
ESCOLARIDAD	PRIMARIA	ORIENTACION SEXUAL	
DISCAPACIDAD	NINGUNO		

MOTIVO CONSULTA	"TENGO CONTROL"
ENFERMEDAD ACTUAL	PACIENTE MASCULINO DE 25 AÑOS DE EDAD EN POSTOPERATORIO DE OSTEOSINTESIS DE FRACTURA FRAGMENTARIA DE FEMUR IZQUIERDO MAS OSTEOSINTESIS DE FRACTURA DE 3ER DEDO MANO IZQUIERDA MAS CONFECCION DE COLGAJO Y CURETAJE OSEO A ESTE NIVEL DEL 11/03/2023 MAS RETIRO DE MATERIAL DE OSTEOSINTESIS EN III DEDO MANO IZQUIERDA DEL 18/05/2023, EN MANEJO CON TERAPIAS FISICAS PARA REHABILITACION, ACUDE CON RADIOGRAFIA DE CONTROL

HALLAZGOS REVISIÓN POR SISTEMAS

1. RESPIRATORIO : Normal	7. PIEL Y ANEXOS : Normal
2. ORGANOS DE LOS SENTIDOS : Normal	8. OSTEOMUSCULAR : Normal
3. CARDIOVASCULAR : Normal	9. ENDOCRINO : Normal
4. GASTROINTESTINAL : Normal	10. PSICOSOCIAL : Normal
5. GENITOURINARIO : Normal	11. LINFÁTICO : Normal
6. NEUROLÓGICO : Normal	12. OTRO : Normal

TIPO	DESCRIPCIÓN ANTECEDENTES
QUIRURGICOS	OSTEOSINTESIS DE RADIO IZQUIERDO Y TIBIA DERECHA 10/03/2023
QUIRURGICOS	OSTEOSINTESIS DE RADIO IZQUIERDO Y TIBIA DERECHA. OSTEOSINTESIS DE FRACTURA FRAGMENTARIA DE FEMUR IZQUIERDO MAS OSTEOSINTESIS DE FRACTURA DE 3ER DEDO MANO IZQUIERDA MAS CONFECCION DE COLGAJO Y CURETAJE OSEO 17/05/2023
QUIRURGICOS	OSTEOSINTESIS DE RADIO IZQUIERDO Y TIBIA DERECHA. OSTEOSINTESIS DE FRACTURA FRAGMENTARIA DE FEMUR IZQUIERDO MAS OSTEOSINTESIS DE FRACTURA DE 3ER DEDO MANO IZQUIERDA MAS CONFECCION DE COLGAJO Y CURETAJE OSEO. 17/05/2023
FAMILIARES	Negativo
FARMACOLOGICOS (CONCILIACION)	NO REFIERE 10/03/2023
FARMACOLOGICOS (CONCILIACION)	NO REFIERE 17/05/2023
FARMACOLOGICOS (CONCILIACION)	NO REFIERE. 17/05/2023
ALERGICOS	NO REFIERE 10/03/2023
ALERGICOS	NO REFIERE 17/05/2023
ALERGICOS	NO REFIERE. 17/05/2023
PATOLOGICOS	NO REFIERE 10/03/2023
PATOLOGICOS	NO REFIERE 17/05/2023
PATOLOGICOS	NO REFIERE. 17/05/2023
TOXICOS	Negativo
GINECOLOGICOS	Negativo
NO REFIERE	Negativo

T.A	132/80	PULSO	74	F. RES.	20	T	36	PESO	109	TALLA	178	PC	0	SP02	90	IMC	34.40	RCV	
SINTOMATICO RESPIRATORIO	NO	SINTOMATICO DE PIEL	NO	SSNP	NO	PAM	99	E. GENERAL BUENAS CONDICIONES GENERALES, SE ATIENDE PACIENTE BAJO PROTOCOLOS INSTITUCIONALES PARA COVID-19											

HALLAZGOS EXAMEN FISICO

1. CABEZA: NORMOCEFALO	11. ABDOMEN: A LA PALPACION ES BLANDO DEPRESIBLE NO DOLOROSO, AUSCULTACION RUIDOS HIDROAEREOS PRESENTES
2. OJOS: PUPILAS ISOCORICAS NORMORREACTIVAS A LA LUZ, CONJUNTIVAS ROSADAS, HUMEDAS	12. PELVIS: SIN ALTERACIONES
3. OIDOS: SIN HALLAZGOS	13. TACTO RECTAL: DIFERIDO
4. NARIZ: SIN HALLAZGOS	14. GENITOURINARIO: NORMOCONFIGURADO
5. BOCA: MUCOSA ORAL HUMEDA	15. EXTREMIDADES SUP: MANO IZQUIERDA III DEDO HERIDA QUIRURGICA SANA, MOVILIDAD LIMITADA, SIN DEFICIT NEUROVASCULAR DISTAL
6. GARGANTA: NO SE EVIDENCIAN SIGNOS DE INFECCION	16. EXTREMIDADES INF: MUSLO IZQUIERDO HERIDA SANA, ATROFIA MUSCULAR, MOVILIDAD DE CADERA Y RODILLA IZQUIERDOS ADECUADA, SIN DEFICIT NEUROVASCULAR DISTAL
7. CUELLO: SIMETRICO, MOVIL, SIN ADENOPATIAS	17. ESPALDA: SIN ALTERACIONES
8. TORAX: SIMETRICO, NORMOEXPANSIBLE, NO SE EVIDENCIA TIRAJES INTERSCOSTALES	18. PIEL: SIN ALTERACIONES
9. CORAZON: RITMICO, NO SE AUSCULTAN SOPLOS	19. ENDOCRINO: NORMAL
10. PULMON: MURMULLO VESICULAR CONSERVADO, NO SOBREGREGADOS	20. SISTEMA NERVIOSO: CONCIENTE ORIENTADO EN SUS TRES ESFERAS, GLASGOW 15/15, ALERTA, ESTABLECE CONTACTO CON EL EXAMINADOR.
EVALUACION PARA CLINICOS: RADIOGRAFIA DE FEMUR IZQUIERDO ADECUADA REDUCCION DE FRACTURA CON SIGNOS DE CONSOLIDACION	

DX PRINCIPAL	S723 - FRACTURA DE LA DIAFISIS DEL FEMUR		
TIPO DX	CONFIRMADO REPETIDO		
CAUSA EXTERNA	13 - ENFERMEDAD GENERAL		
RELACIONADO 1	S428 - FRACTURA DE OTRO DEDO DE LA MANO		
DX CLINICO	OSTEOSINTESIS DE FRACTURA FRAGMENTARIA DE FEMUR IZQUIERDO MAS OSTEOSINTESIS DE FRACTURA DE 3ER DEDO MANO IZQUIERDA MAS CONFECCION DE COLGAJO Y CURETAJE OSEO A ESTE NIVEL + RETIRO DE MATERIAL DE OSTEOSINTESIS EN III DEDO MANO IZQUIERDA		
ANALISIS Y PLAN	SE DA ORDEN DE TERAPIAS FISICAS 20 SESIONES PARA MANO IZQUIERDA, 20 SESIONES PARA MIEMBRO INFERIOR IZQUIERDO, CONTROL EN 3 MESES CON RADIOGRAFIAS DE MANO Y FEMUR IZQUIERDOS		
SOLICITUDES			
CÓDIGO	DESCRIPCION	FECHA - HORA	CAN PERSONAL
873210	RADIOGRAFIA DE MANO	25/09/2023 09:36	1 CANAL ALEGRIA EDUARDO ENRIQUE
873312	RADIOGRAFIA DE FEMUR (AP LATERAL)	25/09/2023 09:36	1 CANAL ALEGRIA EDUARDO ENRIQUE
931001	TERAPIA FISICA INTEGRAL	25/09/2023 09:36	20 CANAL ALEGRIA EDUARDO ENRIQUE
890380	CONSULTA DE CONTROL POR ESPECIALISTA EN ORTOPEdia Y TRAUMATOLOGIA	25/09/2023 09:36	1 CANAL ALEGRIA EDUARDO ENRIQUE
931001	TERAPIA FISICA INTEGRAL	25/09/2023 09:36	20 CANAL ALEGRIA EDUARDO ENRIQUE


  Dr(a) CANAL ALEGRIA EDUARDO ENRIQUE
 REGISTRO NO. 52015-03 Esp. ORTOPEdia Y TRAUMATOLOGIA



TrauMedical
CLINICA DE ORTOPEEDIA Y FRACTURAS
(La Fuerza del Hombre)
814 006 170 4

CLINICA DE ORTOPEEDIA Y FRACTURAS TRAU MEDICAL S A S
CRA 37 1B - 79 BARRIO PALERMO - 601724426
NIT 814006170 4



CONSULTAS / EXAMEN / PROCEDIMIENTO

No. H.C. 1002860606

FECHA IMPRESION 25/sep/2023

ID ADMISION 199463

IDENTIFICACIÓN DEL PACIENTE

PACIENTE	MARTINEZ CRUZ HAMILTON	DOC. ID.	CC - 1002860606
FEC. NAC.	01/04/1997	EDAD	26 Años
K.P.A.	ADRES	DOMICILIO	VEREDA DETANIA
DXP	S723 DXR1 S626 DXR2	TELÉFONO	3215434692
CUIDAD	PATIA (EL BORDO)	BARRIO	Rural (Rural)
USUARIO	OTRO - AMBULATORIO	ESTRATO	AFILIADO/BENEFICARIO
			FRSO 109 TALLA 178

CONSULTAS / EXAMENES / PROCEDIMIENTOS SOLICITADOS

CODIGO	CONSULTAS / EXAMEN / PROCEDIMIENTO	CANTIDAD LETRAS		FECHA HORA ORDENADO	
		No.			
931001-0	TERAPIA FISICA INTEGRAL. OBSERVACION SEDATIVA DE DOLOR, DIATERMIA ANTIINFLAMATORIA, ULTRASONIDO, TENS, ELECTROESTIMULACION, ARCOS DE MOVIMIENTO DE CADERA Y RODILLA IZQUIERDOS, APOYO TOTAL.	20	VEINTE	25/09/2023 09:36	0

[Handwritten Signature]

Canal Alegria Eduardo Enrique
 Esp. ORTOPEEDIA Y TRAUMATOLOGIA

REGISTRO NO. 52913-03 Esp. ORTOPEEDIA Y TRAUMATOLOGIA

  TrauMedical <small>CLINICA DE ORTOPEDIA Y FRACTURAS</small> <small>La fuerza en el soporte</small> 814 006 170-4	CLINICA DE ORTOPEDIA Y FRACTURAS TRAUMEDICAL S.A.S CRA 37 18 - 79 BARRIO PALERMO - 602724426 NIT 814006170-4	    ISO 9001 BC-CER-449519	
	CONSULTAS / EXAMEN / PROCEDIMIENTO		
	No. H.C. 1002860606 FECHA IMPRESION 25/sep/2023 ID ADMISION 199463		

IDENTIFICACIÓN DEL PACIENTE									
PACIENTE	MARTINEZ CRUZ HAMILTON								
FEC. NAC.	01/04/1997			DOC. ID.	CC - 1002860606				
E.F.K.	ADRES			EDAD	26 Años				
DXP	S723	DXR1	S626	DOMICILIO	VEREDA BETANIA				
CIUDAD	PATIA (EL BORDO)			TELÉFONO	3215434692				
USUARIO	OTRO - AMBULATORIO			BARRIO	Rural (Rural)				
				ESTRATO	AFILIADO/BENEFICARIO	PESO	109	TALLA	178

CONSULTAS / EXAMENES / PROCEDIMIENTOS SOLICITADOS					
CODIGO	CONSULTAS / EXAMEN / PROCEDIMIENTO	CANTIDAD		FECHA HORA ORDENADO	
		No.	LETRAS		
873210-0	RADIOGRAFIA DE MANO. OBSERVACION: IZQUERDA	1	UNO	25/09/2023 09:36	1
873312-0	RADIOGRAFIA DE FEMUR (AP LATERAL). OBSERVACION: IZQUERDO	1	UNO	25/09/2023 09:36	0




SE REGISTRO EN EL MUNICIPIO DE PATIA
 MUNICIPIO DE PATIA
 REG. No. 0015-78

CANAL ALEGRIA EDUARDO ENRIQUE

REGISTRO NO. 32015-03 Exp. ORTOPEDIA Y TRAUMATOLOGIA

TrauMedical
La fuerza en el soporte
Ligul Alexander Jurado
 SOAT - ARL

  TrauMedical <small>CLINICA DE ORTOPEEDIA Y FRACTURAS</small> <small>811 006 170 4</small>	CLINICA DE ORTOPEEDIA Y FRACTURAS TRAU MEDICAL S.A.S CRA 37 18 - 79 BARRIO PALERMO - 6027244416 Nit 814006170 4	    ISO 9001 DC-CER-466518	
	CONSULTAS / EXAMEN / PROCEDIMIENTO		
	No. H.C. 1002860606 FECHA IMPRESION 25/sep/2023 ID ADMISION 199463		

PACIENTE MARTINEZ CRUZ HAMILTON FEC. NAC. 01/04/1997 E.P.S. ADRES DXP S723 DXR1 S626 DXR2 DXR3 CIUDAD PATIA (EL BORDO) USUARIO OTRO - AMBULATORIO		DOC. ID. CC - 1002860606 EDAD 26 Años DOMICILIO VEREDA BETANIA TELEFONO 3215434692 BARRIO Rural (Rural) ESTRATO AFILIADO/BENEFIC IARJO
---	--	---

CODIGO	CONSULTAS / EXAMENES / PROCEDIMIENTOS SOLICITADOS	CANTIDAD LETRAS		FECHA HORA ORDENADO	
		No.			
931001-0	TERAPIA FISICA INTEGRAL. OBSERVACION: TERAPIA SEDATIVA DE DOLOR, ARCO DE MOVIMIENTO DE MANO IZQUIERDA, PLAN CASERO.	20	VEINTE	25/09/2023 09:36	0
890380-0	CONSULTA DE CONTROL POR ESPECIALISTA EN ORTOPEEDIA Y TRAUMATOLOGIA. OBSERVACION: 3 MESES CON RADIOGRAFIAS	1	UNO	25/09/2023 09:36	0



CANAL ALEGRIA EDUARDO ENRIQUE
 REGISTRO NO. 52015-03 Esp. ORTOPEEDIA Y TRAUMATOLOGIA


TrauMedical
 Lo hacemos con el corazón
 Luis Alexander Jurado
 SOAT - ARL