

ANTICIPOS Y ABONOS CLINI REMEDIOS INSTITUTO DE RELIGIOSAS DE SAN JOSE DE GERONA

Página: 1 de 1

canant 8.0.10

890301430

Fecha: 2019/11/20

SERVINTE S.A.

ANTICIPOS Y ABONOS

Hora: 10:26:39

RECIBO NÚMERO:	87530	FECHA:	2019/11/20	VALOR-ANTICIPO:	\$	237,700.00	VALOR-RECIBO:	\$	237,700.00
NIT/CED:	66767291	SEÑORES:	CORRALES OBREGON MARIA LEONOR						
BENEFICIARIO:	66767291	NOMBRE:	CORRALES OBREGON MARIA LEONOR						
HISTORIA	9938350	IDENTIF:	CC - 66767291	NOMBRE:	CORRALES OBREGON, MARIA LEONOR				
DEST. ESPECIFICA:	No	CONTRATO:				CAJA NÚMERO:	C2		
OBSERVACIONES:									

NO SE DEFINIO DETALLE DE CONCEPTOS CONTABLES

F-RE	BANCO	PLA	POB	NUM-DOC	CUE-BANC	VALOR	BCO-CON
EF						237,700.00	999

TOTAL CONCEPTOS:	.00	TOTAL FORMAS DE PAGO:	237,700.00	CAMBIO:	.00
------------------	-----	-----------------------	------------	---------	-----

Grabado: Fecha: 2019/11/20 10:26:36 Usuario: migomez Terminal: CP02 Caja: C2 Período: 2019/11



RECIBO NÚMERO: 87860 FECHA: 2019/11/29 VALOR-ANTICIPO: \$ 242,952.00 VALOR-RECIBO: \$ 242,952.00
NIT/CED: 66767291 SEÑORES: CORRALES OBREGON MARIA LEONOR
BENEFICIARIO: 66767291 NOMBRE: CORRALES OBREGON MARIA LEONOR
HISTORIA 9938350 IDENTIF: CC - 66767291 NOMBRE: CORRALES OBREGON, MARIA LEONOR
DEST. ESPECIFICA: No CONTRATO: CAJA NÚMERO: C2
OBSERVACIONES:

NO SE DEFINIO DETALLE DE CONCEPTOS CONTABLES

F-RE	BANCO	PLA	POB	NUM-DOC	CUE-BANC	VALOR	BCO-CON
EF	:	:	:	:	:	242,952.00	999
TOTAL CONCEPTOS:				.00	TOTAL FORMAS DE PAGO:	242,952.00	CAMBIO: .00





CLÍNICA NUESTRA
SEÑORA DE LOS REMEDIOS

IDENTIFICACIÓN ACTUAL DEL PACIENTE		
Tipo y número de identificación: CC 66767291		
Paciente: MARIA LEONOR CORRALES OBREGON		
Fecha de nacimiento (dd/mm/aaaa): 07/08/1972		
Edad y género: 47 Años, Femenino		
Identificador único: 9938350	Financiador: RED 2 UNIPS COOMEVA CONTRIBUTIVO	
Ubicación: HOSP. PISO 4°	Servicio: HOSPITALIZACION CUARTO PISO	Cama: 402 B

Página 1 de 7

INFORME DE EPICRISIS

Servicio de Ingreso: TODOS LOS SERVICIOS

Remitido de otra IPS: No Remitido

INGRESO DEL PACIENTE

Fecha y hora de ingreso: 22/11/2019 14:09

Número de ingreso: 9938350 - 3

CLASIFICACIÓN DE LA ATENCIÓN

Fecha: 22/11/2019 14:11 - Ubicación: TRIAGE - Servicio: URGENCIAS

Triage - ENFERMERIA

DATOS DE INGRESO

Condiciones del paciente al ingreso: Sobrio El paciente llega: Caminando

Aspecto general: Bueno

Motivo de ingreso: POP DE LAPARACTOMIA EPLORATORIA DE EL DIA 16 NOVIEMBRE CNSR, CONSULTA X PRESENTAR DOLOR ABDOMINAL INTENSO.

Enfermedad actual: DOLOR ABDOMINAL

Revisión por sistemas

Sistema neurológico: Normal

Psiquismo: Normal

Sistema cardiovascular: Normal

SIGNOS VITALES

Presión arterial (mmHg): 100/60, Presión arterial media(mmHg): 73, Lugar toma PA: Brazo Izquierdo
Frecuencia cardiaca(Lat/min): 102 Pulso(Pulsa/min): 102 Frecuencia respiratoria(Respi/min): 20
Saturación de oxígeno 100%, sin oxígeno Fracción inspirada de oxígeno(%): 100
Temperatura(°C): 36 Escala del dolor: 10 Estado de conciencia: Alerta
Peso(Kg): 97 Talla(cm): 157 Superficie corporal(m2): 2.06 Índice de masa corporal(Kg/m2): 39.3
Color de la piel: Palido

CLASIFICACIÓN DEL TRIAGE

Clasificación del triage: TRIAGE 2

Requirió apoyo médico: Si Ingresó atención inicial: Si

Asignación: No Ubicación: CONSULTORIO 1 Servicio: URGENCIAS

Comunicaciones: TELEFONIO 31734050025, DIRECCION CALLE 33 C N 32 47, ALERGIAS NO, ANTC NO.

Firmado por: CLAUDIA JULIETH BARON BURBANO, ENFERMERIA, Registro 76-2074, CC 1144147312

INFORMACIÓN DE LA ATENCIÓN INICIAL

Fuente de la información, motivo de consulta y enfermedad actual

"MUCHO DOLOR"

PACIENTE CON ANTECEDENTE DE LAPAROTOMIA EXPLORATORIA + EVENTRORRAFIA + APENDICECTOMIA + LIBERACIÓN DE ADHERENCIAS EL DIA 17/11/2019 POR OBSTRUCCIÓN INTESTINAL. CONSULTA POR DOLOR ABDOMINAL GENERALIZADO, EL CUAL HA TENIDO AUMENTO PROGRESIVO, REFIERE QUE SE LE HA DADO MANEJO CON ACETAMINOFEN. REVISIÓN POR SISTEMAS- NIEGA FIEBRE, NIEGA EMESIS, NIEGA DIARREA, FLATOS PRESENTES ANTECEDENTES:- PATOLOGICOS: HTA - FARMACOLOGICOS: LOSARTAN 50 MG CADA DÍA- QUIRURGICOS: LAPAROTOMIA EXPLORATORIA + EVENTRORRAFIA + APENDICECTOMIA + LIBERACIÓN DE ADHERENCIAS. CESAREA, LIGADURA DE TROMPAS.- TOXICOS- NIEGA -ALERGICOS: NIEGA

Revisión por sistemas:

Sistema neurológico: ...

Examen físico

Aspecto general - Aspecto general: Anormal. PACIENTE EN BUEN ESTADO GENERAL, ALERTA MUCOSAS HSECAS Y PAIDAS, CUELLO SIMETRICO SIN MASAS.

TÓRAX: EXPANDE DE FORMA SIMETRICA, RUIDOS CARDIACOS RITMICOS SIN SOPLOS, MURMULLO VESICULAR CONSERVADO.

ABDOMEN: LAPAROTMIA EN LINEA MEDIA SUTURADA, DRENES EN BUEN ESTADO, ESCASO SANGRADO. BLANDO DEPRESIBLE, DOLOROSO A LA PALPACIÓN, NO SIGNOS DE IRRITACIÓN PERITONEAL.

EXTREMIDADES: EUTROFICAS, SIN EDEMAS, LLENADO CAPILAR DOS SEGUNDOS.

Firmado electrónicamente



CLÍNICA NUESTRA
SEÑORA DE LOS REMEDIOS

IDENTIFICACIÓN ACTUAL DEL PACIENTE		
Tipo y número de identificación: CC 66767291		
Paciente: MARIA LEONOR CORRALES OBREGON		
Fecha de nacimiento (dd/mm/aaaa): 07/08/1972		
Edad y género: 47 Años, Femenino		
Identificador único: 9938350	Financiador: RED 2 UNIPS COOMEVA CONTRIBUTIVO	
Ubicación: HOSP. PISO 4º	Servicio: HOSPITALIZACION CUARTO PISO	Cama: 402 B

Página 3 de 7

INFORME DE EPICRISIS

RESUMEN DE LA ATENCIÓN DEL PACIENTE, DIAGNÓSTICOS Y TRATAMIENTO

- ACETAMINOFEN 1 GR VO CADA 6 HORAS
- SS: HEMOGRAMA DE CONTROL, GASES ARTERIALES, LACTATO, UROANÁLISIS
- SS: TIEMPOS DE COAGULACIÓN
- SS: TAC DE ABDOMEN CONTRASTADO
- CONTROL Estricto de LA/LE
- CURVA TÉRMICA
- CONTROL DE SIGNOS VITALES
- SS: CONCEPTO POR CIRUGÍA GENERAL
- AVISAR CAMBIOS
- GRACIAS

Justificación de permanencia en el servicio: -

Fecha: 23/11/2019 09:41

Evolución médica - CIRUGÍA GENERAL

Análisis: PACIENTE FEMENINA EN EL 7MO DÍA POST-OPERATORIO DE LAPAROTOMÍA CON LIBERACIÓN DE ADHERENCIAS CON EFECTO OBSTRUCTIVO + EXTRACCIÓN DE CUERPO EXTRAÑO (COMPRESOMA) + APENDICECTOMÍA. AHORA INGRESO EN CONTEXTO DE DOLOR ABDOMINAL, SE REVISÓ REPORTE DE TAC DE ABDOMEN EL CUAL DESCARTA OBSTRUCCIÓN INTESTINAL, DESCARTA COLECCIÓN INTRAABDOMINAL, DESCARTA LÍQUIDO LIBRE EN CAVIDAD ABDOMINAL, POR AHORA NO HAY HALLAZGOS QUE EXPLIQUEN DOLOR ABDOMINAL, DOLOR QUE ACTUALMENTE HA PRESENTADO MEJORA BAJO MANEJO MÉDICO. SE INDICA CONTINUAR MANEJO MÉDICO ANALGÉSICO, TERAPIA FÍSICA Y RESPIRATORIA PARA REESTABLECER ACONDICIONAMIENTO FÍSICO, EVALUAR TOLERANCIA A LA VÍA ORAL Y CONTINUAR CON VIGILANCIA DE LA EVOLUCIÓN CLÍNICA.

Plan de manejo: HOSPITALIZAR

DIETA LÍQUIDA COMPLETA, HIPOSODICA, HIPOGRASA, NO LÁCTEOS, NO GASEOSOS.

LEV HARTMAN 110 CC / HORA

OMEPRAZOL 40 MG EV CADA 12 HORAS

ACETAMINOFEN 1 GR VO CADA 6 HORAS

DIPIRONA 1 GR EV CADA 8 HORAS

TERAPIA FÍSICA 2 VECES AL DÍA

TERAPIA RESPIRATORIA 2 VECES AL DÍA

CUIDADO Y CUANTIFICACIÓN DE DRENES ABDOMINALES

CONTROL DE SIGNOS VITALES - AVISAR CAMBIOS

Justificación de permanencia en el servicio: CONDICIÓN CLÍNICA

Fecha: 23/11/2019 11:39

Evolución médica - MEDICINA DE URGENCIAS Y DOMICILIO

Análisis: PTE HIPERTENSA HOSPITALIZADA POR CIRUGÍA GENERAL, REQUIERE CONTINUAR TTO MÉDICO DE BASE. SE REVISÓ TAC DE ABDOMEN QUE SUGIERE CONSOLIDACIÓN EN BASES PULMONARES SI EMBARGO DIFIERO INICIO DE ATB ANTE AUSENCIA DE SÍNTOMAS RESPIRATORIOS Y SIRS, CONSIDERO PUEDE SER COMPATIBLE CON ATELECTASIAS POR INMOVILIDAD Y PATRÓN RESTRICTIVO POR DOLOR EN LO CUAL SE TRABAJA CON TERAPIA RESPIRATORIA Y SE VIGILARÁ DURANTE SU HOSPITALIZACIÓN.

Plan de manejo: LOSARTAN 50MG VO CADA 12 HR -DIFERIR SI TAM <65MMHG

RESTO DE MANEJO ORDENADO POR CIRUGÍA GENERAL

PI TRASLADO A HOSPITALIZACIÓN

Fecha: 23/11/2019 21:37

Terapias - FISIOTERAPIA

Subjetivo: Diagnósticos anotados en HC

Paciente refiere sentir disnea de moderados esfuerzos, tos húmeda, no álgica, con acompañante al momento de la intervención

Objetivo: En silla, alerta, colaboradora, sin signos de dificultad respiratoria, con soporte de oxígeno suplementario dado por cánula nasal a 3lpm, con SaO2:94%, no cianosis, patrón respiratorio de predominio torácico, superficial, simétrico y rítmico, ala auscultación murmullo vesicular disminuido con leves sibilancias espiratorias basales.

Observaciones generales: Se realiza posicionamiento en silla, alineación postural, monitoreo respiratorio, ejercicios de reexpansión pulmonar con patrones musculares respiratorios, aceleraciones de flujo espiratorio, redireccionamiento de flujo, técnica de espiración forzada, ciclo activo de la respiración, tos efectiva y productiva deglutiendo secreciones, tolera intervención.

Fecha: 24/11/2019 10:47

Evolución médica - CIRUGÍA GENERAL

Análisis: PACIENTE FEMENINA DE 47 AÑOS, CON DIAGNÓSTICOS ANOTADOS, EN EL MOMENTO CON MEJORA CLÍNICA PARCIAL, AUN CON DOLOR ABDOMINAL LEVE, DRENES ABDOMINALES FUNCIONANTES, HEMOVAC DRECHO CON MODERADO CONTENIDO SEROHEMÁTICO, IZQUIERDO SIN PRODUCIDO, POR LO CUAL SE DECIDE RETIRAR, TIENE PENDIENTE TRASLADO A PISO, POR AHORA SE CONTINUA MANEJO MÉDICO INSTAURADO.

Plan de manejo: RETIRAR DREN ABDOMINAL IZQUIERDO

RESTO DE MANEJO MÉDICO IGUAL

Fecha: 25/11/2019 15:36

Evolución médica - CIRUGÍA GENERAL

Firmado electrónicamente



CLÍNICA NUESTRA
SEÑORA DE LOS REMEDIOS

IDENTIFICACIÓN ACTUAL DEL PACIENTE		
Tipo y número de identificación: CC 66767291		
Paciente: MARIA LEONOR CORRALES OBREGON		
Fecha de nacimiento (dd/mm/aaaa): 07/08/1972		
Edad y género: 47 Años, Femenino		
Identificador único: 9938350	Financiador: RED 2 UNIPS COOMEVA CONTRIBUTIVO	
Ubicación: HOSP. PISO 4°	Servicio: HOSPITALIZACION CUARTO PISO	Cama: 402 B

Página 5 de 7

INFORME DE EPICRISIS

RESUMEN DE LA ATENCIÓN DEL PACIENTE, DIAGNÓSTICOS Y TRATAMIENTO

Fecha: 27/11/2019 13:28

Evolución médica - MEDICINA INTERNA

Análisis: ANALISIS

PACIENTE CON HISTORIA ANOTADA. SIN SINTOMAS RESPIRATORIOS EN EL MOMENTO. SE REVISARON RX DE TORAX CON DERRAME PLEURAL BILATERAL, DE PREDOMINIO DERECHO. EN REPORTE DE RADIOLOGIA DE TAC DE ABDOMEN DESCRIBEN CONSOLIDACION BASAL DERECHA. EN EL MOMENTO PACIENTE CON SOPORTE DE O2 SUPLEMENTARIO, NO DIFICULTAD RESPIRATORIA. AL EX FÍSICO CON DISMINUCION DEL MV EN BASE DERECHA. LABORATORIOS SIN REACCION LEUCOCITARIA, NO FIEBRE. NO ES CLARO SI CURSA CON PROCESO INFECCIOSO. SOLICITO CONTROL DE CH Y PCR, ASI COMO TORACENTESIS Y ESTUDIOS DE LIQUIDO. POSTERIOR A DRENAJE CON DEFINIDA REALIZACION DE TAC DE TORAX. POR AHORA NO INICIO ANTIBIOTICOTERAPIA. SE EXPLICA CONDICION A PACIENTE Y FAMILIAR. REVALORAR CON RESULTADOS. SIN RECOMENDACIONES ADICIONALES.

Plan de manejo: PLAN.

-SS CH Y PCR MAÑANA.

-TORACENTESIS DERECHA, ESTUDIOS DE LIQUIDO

-SS CITOQUIMICO, PROTEINAS, LDH, GRAM, CULTIVO, BACILOSCOPIA, TEST DE ADA. EN LIQUIDO PLEURAL

-SS PROTEINAS Y LDH SERICO

-REVALORAR CON RESULTADOS.

Justificación de permanencia en el servicio: CONDICION CLINICA.

Fecha: 27/11/2019 21:39

Evolución médica - MEDICINA GENERAL

Análisis: .

Plan de manejo: .

Justificación de permanencia en el servicio: .

Fecha: 28/11/2019 11:30

Evolución médica - CIRUGIA GENERAL

Análisis: PACIENTE EN POP TARDIO DESCRITO CON EVOLUCION ABDOMINAL FAVORABLE, SIN INDICACION DE INTERVENCIONES ADICIONALES POR EL SERVICIO DE CIRUGIA GENERAL. ADICIONALMENTE CURSA CON SINTOMAS RESPIRATORIOS DESDE SU INGRESO POR LO CUAL SE SOLICITO VALORACION POR MEDICINA INTERNA QUIEN CONSIDERA DERRAME PLEURAL CON INDICACION DE DRENAJE. FUE VALORADA POR RADIOLOGIA INTERVENCIONISTA DESCARTANDO MANEJO POR SU ESPECIALIDAD. EN EL MOMENTO PACIENTE REFIERE MEJORIA DE SINTOMATOLOGIA RESPIRATORIA. SIN EMBARGO MEDICINA INTERNA CONSIDERA SOLICITAR ESTUDIOS COMPLEMENTARIOS.

POR CIRUGIA GENERAL SE DA SALIDA A LA PACIENTE CONTINUANDO PLAN AMBULATORIO PAUTADO EN EGRESO PREVIO

Plan de manejo: -SALIDA POR CIRUGIA GENERAL CON PLAN AMBULATORIO PAUTADO EN EGRESO PREVIO
- CONTROL PARA RETIRO DE HEMOVAC CON CIRUGIA GENERAL PARA EL 05/12/19 A LAS 10+00 AM CON DR. FRANCO, DEBE PREGUNTAR EN PRIMER PISO DE LA CLINICA EL SITIO DONDE SERA ATENDIDA LA CONSULTA

Justificación de permanencia en el servicio: -SALIDA POR CIRUGIA GENERAL CON PLAN AMBULATORIO PAUTADO EN EGRESO PREVIO

Fecha: 28/11/2019 13:02

Terapias - TERAPIA RESPIRATORIA

Subjetivo: DIAGNOSTICOS:

1. POP TARDIO DE LAPAROTOMIA CON EVENTRORRAFIA + APENDICECTOMIA + LIBERACION DE ADHERENCIAS 16/11/19 HALLAZGOS: DEFECTO VENTRAL SUPRA UMBILICAL DE CIRUGIA PREVIA CON SACO HERNIARIO DE 10 CM CONTENIENDO EPIPLON CON ADHERENCIAS, ADHERENCIAS DE EPIPLON A PARED ABDOMINAL Y HACIA SACO HERNIARIO, ADHERENCIA FIRME QUE SE ENCUENTRA ENTRE LOS 50 CM DEL ANGULO DE TREITZ Y QUE SE EXTIENDE HASTA APROXIMADAMENTE LOS 120 CM CON FENOMENO DE BANDA QUE GENERA OBSTRUCCION INTESTINAL, GRANULOMA A CUERPO EXTRAÑO MEDIAL A COLON SIGMOIDE CON UNA CAPSULA BIEN DEFINIDA Y GRUESA GOSSYPIBOMA, APENDICE CECAL MACROSCOPICAMENTE SANO AL CUAL SE LE PRACTICA APENDICECTOMIA INCIDENTAL POR COMPLEJIDAD DE MANEJO QUIRURGICO ABDOMINAL POR REINTERVENCIONES.
2. OBSTRUCCION INTESTINAL DESCARTADA POR TAC ABDOMEN
3. ATELECTASIA BASAL DERECHA // DERRAME PLEURAL BILATERAL SIN REPERCUSION EN MECANICA RESPIRATORIA.
4. ANTECEDENTE PATOLOGICO: HTA, OBESIDAD.
5. ANTECEDENTES QUIRURGICOS: COLELAP CONVERTIDA A LAPAROTOMIA HACE DOS AÑOS MANEJO EN UCI

Objetivo: PACIENTE EN CAMA, ALERTA, ORIENTADA, SIN SOPORTE DE OXIGENO ADICIONAL, SIN SINGOS DE DIFICULTAD RESPIRATORIA, A LA AUSCULTACION MURMULLO VESICULAR DISMINUIDO EN BASES PULMONARES, SIN RUIDOS AGREGADOS

Observaciones generales: REALIZO: POSICIONAMIENTO, MONITORIA RESPIRATORIA, EJERCICIOS RESPIRATORIOS CON MOVILIZACION DE MIEMBROS SUPERIORES ANTERIOR Y LATERA, TECNICAS DE REEXPANSION PULMONAR, INSPIRACIONES MAXIMAS SOSTENIDAS, INCENTIVO RESPIRATORIO, 3 SERIES DE 10 CADA UNA, SE RECOMIENDA REALIZARLO CADA 2 HORAS, EDUCACION DEL PATRON RESPIRATORIO DIAFRAGMATICO, TOLERA INTERVENCION

Fecha: 28/11/2019 16:41

Evolución médica - MEDICINA GENERAL

Análisis: .

Plan de manejo: .

Firmado electrónicamente



CLÍNICA NUESTRA
SEÑORA DE LOS REMEDIOS

IDENTIFICACIÓN ACTUAL DEL PACIENTE		
Tipo y número de identificación: CC 66767291		
Paciente: MARIA LEONOR CORRALES OBREGON		
Fecha de nacimiento (dd/mm/aaaa): 07/08/1972		
Edad y género: 47 Años, Femenino		
Identificador único: 9938350	Financiador: RED 2 UNIPS COOMEVA CONTRIBUTIVO	
Ubicación: HOSP. PISO 4º	Servicio: HOSPITALIZACION CUARTO PISO	Cama: 402 B

Página 7 de 7

INFORME DE EPICRISIS

RESUMEN DE LA ATENCIÓN DEL PACIENTE, DIAGNÓSTICOS Y TRATAMIENTO			
Código	Descripción del diagnóstico	Tipo	Estado
I10X	HIPERTENSION ESENCIAL (PRIMARIA)	Relacionado	Confirmado
K566	OBSTRUCCION INTESTINAL	Relacionado	En Estudio
R101	DOLOR ABDOMINAL LOCALIZADO EN PARTE SUPERIOR	Principal	En Estudio
R104	OTROS DOLORS ABDOMINALES Y LOS NO ESPECIFICADOS	Relacionado	En Estudio
K564	OTRAS OBSTRUCCIONES DEL INTESTINO	Relacionado	Resuelto
K565	ADHERENCIAS [BRIDAS] INTESTINALES CON OBSTRUCCION	Relacionado	Resuelto
R100	ABDOMEN AGUDO	Relacionado	Descartado

Descripción de exámenes

Descripción de exámenes	Total
RADIOGRAFIA DE TORAX (P.A. O A.P. Y LATERAL DECUBITO LATERAL OBLICUAS O LATERAL)	2
TIEMPO DE PROTROMBINA (TP)	2
TIEMPO DE TROMBOPLASTINA PARCIAL (TTP)	2
HEMOGRAMA IV (HEMOGLOBINA HEMATOCRITO RECUENTO DE ERITROCITOS INDICES ERITROCITARIOS LEUCOGRAMA RECUENTO DE PLAQUETAS INDICES PLAQUETARIOS Y MORFOLOGIA ELECTRONICA E HISTOGRAMA) AUTOMATIZADO	3
ACIDO LACTICO (L-LACTATO) SEMIAUTOMATIZADO	2
DESHIDROGENASA LACTICA	1
GASES ARTERIALES (EN REPOSO O EN EJERCICIO)	3
NITROGENO UREICO	1
POTASIO EN SUERO U OTROS FLUIDOS	1
PROTEINAS DIFERENCIADAS (ALBUMINA-GLOBULINA)	1
SODIO EN SUERO U OTROS FLUIDOS	1
CREATININA EN SUERO U OTROS FLUIDOS	1
PROTEINA C REACTIVA ALTA PRECISION AUTOMATIZADO	1
UROANALISIS	1
TERAPIA RESPIRATORIA INTEGRAL	2

Otros medicamentos

ACETAMINOFEN TABLETA 500MG
AGUA ESTERIL SOLUCIÓN INYECTABLE 5ML
DIPIRONA SOL. INYECTABLE 1G/2ML
XAPARINA SOL. INYECTABLE 80MG/0,8ML
PARTMAN SOLUCIÓN INYECTABLE 1000ML
HIDROMORFONA SOL. INYECTABLE 2MG/1ML
LOSARTAN TABLETA 50MG
N-BUTILBROMURO HIOSCINA/DIPIRONA SOL. INYECTABLE 2,5G/5ML
OMEPRAZOL POLVO LIOFILIZADO 40MG
SODIO CLORURO SOLUCIÓN INYECTABLE 0,9%/250ML
SODIO CLORURO SOLUCIÓN INYECTABLE 0,9%/500ML

Tipo de tratamiento recibido durante la estancia Médico ☒ Quirúrgico ☐



CLINICA NTRA. SRA. DE LOS REMEDIOS
 Avda. 2a. Norte N. 24-157
 Comm (57 2) 608 10 00
 www.clinicadelosremedios.com.co
 Cali (Valle) - Colombia



Entidad Referente: RED 2 UNIPS

Nombre Paciente: MARIA LEONOR CORRALES OBREGON

Edad: 47

Identificación: 66767291

Fecha de Nacimiento: 08/07/1972

Fecha Examen: 23/11/2019

OS: 234681-55

Procedimiento(s): Escanografía de abdomen contrastada:

Se inyectan 100 cc de contraste endovenoso, observándose
 Densidad ósea homogénea.

En lo visualizado de las bases pulmonares, se aprecia área de consolidación en el lóbulo inferior derecho.

El hígado aumentado de tamaño, el LD mide 22 cm en su diámetro longitudinal con hipocaptación del contraste lo que sugiere infiltración grasa difusa. Sin evidencia de lesiones focales.

El bazo y el páncreas son de tamaño, forma, posición y densidad normales sin presencia de lesiones focales.

No hay dilatación de la vía biliar intra ni extrahepática. La vesícula ausente por antecedente quirúrgico.

Aorta y cava de tamaño normal. Adenopatías periaórticas, aortocavas las mayores de 1,7 cm.

Ambos riñones son de características morfológicas y funcionales adecuadas. En el riñón derecho se aprecia imagen de litiasis de 5.6 mm en el grupo calicial inferior. Uréteres en su trayecto visualizado de calibre permeable.

Ligera dilatación de asas intestinales delgadas con niveles hidroaéreos, se aprecia contenido intestinal en el ciego. Sin signos de oclusión intestinal.

No se observan imágenes de divertículos.

Aumento de la densidad de la grasa en el mesenterio, colección interasas que mide 3.3 x 1.7 cm en la proyección del mesogastrio. Aire alrededor.

Líquido libre de ligera cuantía.

No hay evidencia de masas intra-abdominal o pélvico.

Vejiga esta parcialmente distendida sin defectos de llenado en el interior.

Catéter de drenaje en la proyección del flanco izquierdo.

(El presente informe no constituye un diagnóstico final. Este será emitido por su médico tras la correlación de los hallazgos de este estudio de imagen con la historia clínica integral y, si procedieran, control evolutivo y/o pruebas complementarias adicionales. En caso de discrepancia clínico-radiológica, se aconseja reevaluación de las imágenes tras indicar el problema clínico).

Dr CARBONELL ARREDONDO DARLIS

Médico Radiólogo

516510



Fecha y Hora de Solicitud: 28/11/2019 11:34

Consecutivo: OR-1856366

Pag 1/1

160

- COPIA -

Fecha de la Copia: 29/11/2019 09:53

DATOS DEL PACIENTE			
Paciente: CORRALES OBREGON, MARIA LEONOR, Identificado(a) con CC-66767291			
Edad y Género: 47 Años, Femenino			
Regimen/Tipo Paciente: CONTRIBUTIVO/BENEFICIARIO		Nombre de la Entidad: RED 2 UNIPS COOMEVA CONTRIBUTIVO	
Servicio/Ubicación: HOSPITALIZACION CUARTO PISO/HOSP. PISO 4º		Habitación: 402B	Identificador Único: 9938350-3

Diagnóstico: R101: DOLOR ABDOMINAL LOCALIZADO EN PARTE SUPERIOR

CITA DE CONTROL			
Fecha de Inicio	Descripción	Especificaciones	Justificación / Observaciones
28/11/2019 11:34	Consulta De Control O De Seguimiento Por Especialista En Cirugia General, En: 8 Días	Especialidad: CIRUGIA GENERAL Causa: Condición clínica del paciente	- CONTROL PARA RETIRO DE HEMOVAC CON CIRUGIA GENERAL PARA EL 05/12/19 A LAS 10+00 AM CON DR. FRANCO, DEBE PREGUNTAR EN PRIMER PISO DE LA CLINICA EL SITIO DONDE SERA ATENDIDA LA CONSULTA

MEDICO QUE ORDENA

Firmado Por: JORGE ENRIQUE FRANCO GUTIERREZ, CIRUGIA GENERAL, CC: 16693809, Reg: 11265 92

Firmado Electrónicamente

CLINI REMEDIOS INSTITUTO DE RELIGIOSAS DE SAN JOSE DE GERONA

Dirección: AVENIDA 2 NORTE N 24-157 -Telefono:6081000 CALI - 169 - Web: www.clinicadelosremedios.com.co



DATOS DEL PACIENTE		
Paciente: CORRALES OBREGON, MARIA LEONOR, Identificado(a) con CC-66767291		
Edad y Género: 47 Años, Femenino		
Regimen/Tipo Paciente: CONTRIBUTIVO/BENEFICIARIO	Nombre de la Entidad: RED 2 UNIPS COOMEVA CONTRIBUTIVO	
Servicio/Ubicación: HOSPITALIZACION CUARTO PISO/HOSP. PISO 4º	Habitación: 402B	Identificador Único: 9938350-3

Diagnóstico: R101: DOLOR ABDOMINAL LOCALIZADO EN PARTE SUPERIOR

IMAGENOLOGIA					
Fecha Inicio	CUPS	Descripción	Especificaciones	Cantidad	Datos Clínicos / Justificación / Observaciones
29/11/2019 09:45	879301	TOMOGRAFIA COMPUTADA DE TORAX		1	

MEDICO QUE ORDENA

Firmado Por: JULIAN BOTERO DERAZO, MEDICINA INTERNA, CC: 1130601782, Reg: 763764/2015

Firmado Electrónicamente

CLINI REMEDIOS INSTITUTO DE RELIGIOSAS DE SAN JOSE DE GERONA

Dirección: AVENIDA 2 NORTE N 24-157 -Telefono:6081000 CALI - 169 - Web: www.clinicadelosremedios.com.co

Historia: 66767291 Id: CC 66767291 Usuario: CORRALES OBREGON MARIA LEONOR
Dirección: NO SABE Teléfonos : 99 Fecha nacimiento: 07.08.1972
Regimen: Vinculado Empresa: Santiago de Cali - Secretaría de salud pública municipal - Nivel: Nivel 0
Facturado a: Vinculado Empresa : Santiago de Cali - Secretaría de salud pública municipal
Ambito: URGENCIAS Centro producción: 1200-Atención Médica de Urgencias (AMP) Orden de internación: 760010395901-FINT-1158384
Principal de consulta: K297. GASTRITIS, NO ESPECIFICADA. Ingreso a urgencias: K297. GASTRITIS, NO ESPECIFICADA. Salida de urgencias: K297. GASTRITIS, NO ESPECIFICADA.

MEDICAMENTOS Y SUMINISTROS					
CANTIDAD	DESCRIPCIÓN	PRESENTACIÓN	VÍA ADMON	DOSIS	POSOLOGÍA
15	[15180101111] Metoclopramida Tableta 10 Mg	Tableta Con O Sin	ORAL	1	1 Cada 8 Horas

Jennifer Murillo Paz
C.C. 1112466348
Médico General

Jennifer W

[1297] (MED) MURILLO PAZ JENNIFER

Reg. Prof: 1112466348

C.S. SILOE

ENTREGADO POR

R-FAST 8.7e

CORRALES OBREGON MARIA LEONOR

CC 66767291

Orden Medica 3845512 - Pág 1 de 1

Llegamos donde Otros no Llegan

  CLÍNICA NUESTRA SEÑORA DE LOS REMEDIOS		RECOMENDACIONES POSOPERATORIAS DEL SERVICIO DE CIRUGIA GENERAL - DESEAMOS SU PRONTA RECUPERACION!	
NOMBRE DEL PACIENTE	Mama Lenny Gonzalez		
PROCEDIMIENTO REALIZADO Y FECHA	laparotomía exploratoria 18-11-19		
CIRUJANO	Dr. Axel Lora		
ALIMENTACIÓN	EVITE CONSUMIR: ALIMENTOS GRASOS, LÁCTEOS (QUESO, YOGUR, MANTEQUILLA, LECHE, ETC), HUEVO, GRANOS Y CONDIMENTOS DURANTE (30) DIAS		
RESPECTO A LA HERIDA QUIRÚRGICA	SI NO TIENE ORDEN DE CURACIONES NO APLIQUE SUSTANCIAS COMO ISODINE, ALCOHOL, ETC. COLOQUE HIELO PROTEGIDO CON UNA TOALLA CADA 2 HORAS DURANTE LOS PRIMEROS 7 DIAS. DESTAPE LA(S) HERIDA(S) 5 DIAS DESPUES DE LA CIRUGIA. SI TIENE UNA BOLITA DE GASA DENTRO DEL OMBLIGO RETIRELA SUAVEMENTE. REALICE LIMPIEZA CON GASA ESTERIL Y SOLUCION SALINA. SEQUE. VUELVA A OCLUIR CON MICROPORE ROSADO HASTA EL DIA DE RETIRO DE PUNTOS.		
¿REQUIERE CURACIONES?	VER ORDEN MEDICA		
SI	NO		
¿RETIRO DE PUNTOS DE SUTURA?	EN SU IPS DE ATENCION PRIMARIA O EN SU PUESTO DE SALUD MAS CERCAÑO: 15 DIAS DESPUES DE HABER SIDO OPERADO.		
SI	NO		
RESPECTO A LOS DRENES	PREGUNTE LAS RECOMENDACIONES DE FUNCIONAMIENTO A LA ENFERMERA JEFE DEL SERVICIO. APUNTE SU PRODUCCION EN UNA LIBRETA. <i>Tare de consult</i>		
SI	NO		
ACTIVIDAD FISICA	FECHA Y HORA DE RETIRO: LUGAR: <i>28-11-2019 10:00 am</i> EVITE EL REPOSO EN CAMA. CAMINE VARIAS VECES POR DIA PARA EVITAR EMBOLIA PULMONAR, TROMBOSIS DE LAS PIERNAS, NEUMONIA, PARALISIS DE LOS INTESTINOS. EVITE LA FUERZA Y LEVANTAR OBJETOS PESADOS DURANTE (30) DIAS		
!!!RECOMENDACIONES PARA RECONSULTAR POR URGENCIAS!!!	FIEBRE, ESCALOFRIOS, MAREOS, PALIDEZ, TOS PERSISTENTE, DIFICULTAD PARA RESPIRAR U ORINAR, COLORACION AMARILLA EN PIEL O EN LOS OJOS. NO PUEDE HACER DEPOSICION Y/O SE DISTIENDE EL ABDOMEN. VOMITO O DIARREA PERSISTENTE. DOLOR ABDOMINAL QUE NO CEDE CON MEDICAMENTOS. SALIDA DE PUS O SANGRE POR HERIDA		
CONTROL POS OPERATORIO	CITA DE CONTROL POSOPERATORIO: <i>29 Diciembre 2019 8:00 am</i>		
¿PATOLOGIA?	<i>Tare de consult</i>		
SI	NO		
RECLAMAR EL RESULTADO DE PATOLOGIA EN 10 DIAS HABLES EN EL PRIMER PISO DE LA CLINICA Y LLEVARLO EL DIA DEL CONTROL			



CLÍNICA NUESTRA SEÑORA DE LOS REMEDIOS

Fecha Entrega: 2019/12/10

Fecha: 2019/12/03

Paciente: MARIA LEONOR CORRALES OBREGON

Login: 66767291

E-mail: resultadosimagenes@cnsr.com.co

Contraseña Web: 854491

Examen(es):

Servicio web disponible Windows, Linux, Android y IOS.

TAC DE TORAX

Horarios de Entrega en las Instalaciones de la Clinica

Lunes a Viernes, de 8:00 AM a 5:00 PM

Sábados, de 8:00 AM a 12:00 PM

Señor(a) usuario

Desde cualquier lugar con internet ingresando www.clinicadelosremedios.com.co en el link resultados de imagenes podrá descargar imágenes e informes de sus estudios.



DATOS DEL PACIENTE		
Paciente: CORRALES OBREGON, MARIA LEONOR, Identificado(a) con CC-66767291		
Edad y Género:	47 Años, Femenino	
Regimen/Tipo Paciente:	CONTRIBUTIVO/BENEFICIARIO	Nombre de la Entidad: RED 2 UNIPS COOMEVA CONTRIBUTIVO
Servicio/Ubicación:	HOSPITALIZACION CUARTO PISO/HOSP. PISO 4º	Habitación: 402B Identificador Único: 9938350-3

Diagnóstico: R101: DOLOR ABDOMINAL LOCALIZADO EN PARTE SUPERIOR

CUIDADOS EN CASA					
Fecha Inicio	CUPS	Descripción	Especificaciones	Cantidad	Datos Clínicos / Justificación / Observaciones
29/11/2019 09:38		CUMPLIR TRATAMIENTO MEDICO INDICADO		1	- RETIRO DE PUNTOS EL 2/DIC/2019 EN SU EPS.

MEDICO QUE ORDENA

Firmado Por: JORGE ENRIQUE FRANCO GUTIERREZ, CIRUGIA GENERAL, CC: 16693809, Reg: 11265 92

Firmado Electrónicamente

CLINI REMEDIOS INSTITUTO DE RELIGIOSAS DE SAN JOSE DE GERONA

Dirección: AVENIDA 2 NORTE N 24-157 -Telefono:6081000 CALI - 169 - Web: www.clinicadelosremedios.com.co



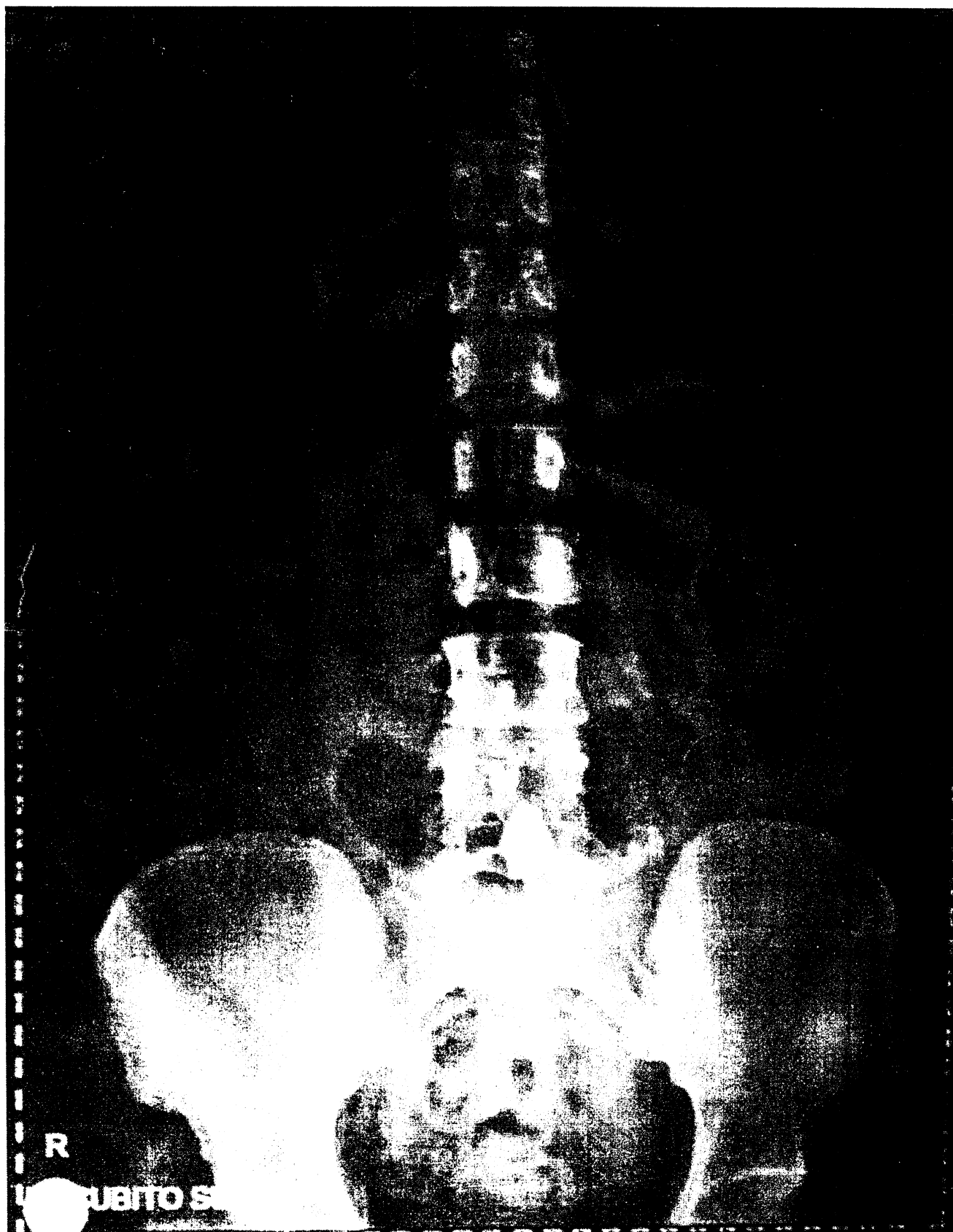

Centro: 23345 Ordenamiento: 105145 Orden: 1

AUTORIZACION DE SERVICIOS DE SALUD

ANEXO TÉCNICO No. 4

MINISTERIO DE SALUD Y PROTECCIÓN SOCIAL



ENTIDAD RESPONSABLE DE PAGO: UNIPS Código:

Numero Autorización	Fecha y Hora	Numero de Solicitud Origen	Fecha y Hora
1914216509	02/12/2019 10:03:50	198767203	02/12/2019 10:03:12

INFORMACION DEL PRESTADOR (Autorizado)

Nombre: Fundacion De Especialistas Del Edificio Coomeva Norte I.p.s. Funcecoon Ips No. Identificación: NIT - 805030585 - 5 Contratación: Pago Prospect Por Result
Dirección: Av Estacion # 5cn-56 Of 901 - 1002 - 201 - SANTIAGO DE CALI - VALLE Teléfono: (0_2)4850182 Código: 760010535201

DATOS DEL PACIENTE

Afiliado: Corrales Obregon Maria Leonor

No. Identificación: CC-66767291

Fecha de Nacimiento: 1972/08/07

Dirección de Residencia habitual: CRA 1 2 3

Régimen Contributivo

Teléfono Celular: 3182150606

Teléfono: 3182150606

Correo Electrónico:

Plan Complementario:

Departamento: VALLE

Municipio: SANTIAGO DE CALI

IPS Afiliado: Funcecoon Ips

Oficina: Cali

SERVICIOS AUTORIZADOS

Ubicación del Paciente al momento de la solicitud de autorización: CONSULTA EXTERNA

Diagnóstico: R101

Finalidad: Enfermedad General

Tipo Código	Código	Descripción	Cantidad
CUPS	890366	Consulta De Control O De Seguimiento Por Especialista En Medicina Interna - Medicina Interna	1

PAGOS COMPARTIDOS

Porcentaje del valor de los servicios de esta autorización a pagar por la entidad responsable del pago: 100

Recaudo Del Prestador	Concepto	Valor en Pesos (a cancelar por el Paciente)	Valor Máximo (Tope de esta autorización)
	Cuota Moderadora	3,200	3,200
	Copago	0	0
	Cuota de Recuperación	0	0

Tipo de Recobro: Ninguno

Observaciones:

Autorización generada automaticamente por la funcionalidad del decreto 4747 para la solicitud de autorización de servicios AT3 con código (198767203). Solicitud POS

INFORMACIÓN DE LA PERSONA DE LA ENTIDAD RESPONSABLE DEL PAGO QUE AUTORIZA

Nombre de quien Autoriza: Diego Fernando Charria Saavedra

Cargo: Auxiliar Centro De Autorizaciones - Red Unips

Teléfono: 9999999

Facturar a: UNIPS

Los Pagos Moderadores NO se han cancelado

Nombre Legible y número de identificación del paciente o quien reclama

Esta autorización es valida por 120 días a partir de la fecha de expedición.

Mod. Sep/2013





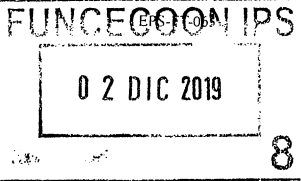

DATOS DEL PACIENTE			
Paciente: CORRALES OBREGON, MARIA LEONOR, Identificado(a) con CC-66767291			
Edad y Género: 47 Años, Femenino			
Regimen/Tipo Paciente: CONTRIBUTIVO/BENEFICIARIO		Nombre de la Entidad: RED 2 UNIPS COOMEVA CONTRIBUTIVO	
Servicio/Ubicación: HOSPITALIZACION CUARTO PISO/HOSP. PISO 4º		Habitación: 402B	Identificador Único: 9938350-3

Diagnóstico: R101: DOLOR ABDOMINAL LOCALIZADO EN PARTE SUPERIOR

INTERCONSULTAS					
Fecha Inicio	CUPS	Descripción	Especificaciones	Cantidad	Datos Clínicos / Justificación / Observaciones
29/11/2019 10:43	890266	CONSULTA DE PRIMERA VEZ POR ESPECIALISTA EN MEDICINA INTERNA	Tipo de Interconsulta: Interconsulta	1	

MEDICO QUE ORDENA

Firmado Por: JULIAN BOTERO DERAZO, MEDICINA INTERNA, CC: 1130601782, Reg: 763764/2015

Firmado Electrónicamente

CLINI REMEDIOS INSTITUTO DE RELIGIOSAS DE SAN JOSE DE GERONA

Dirección: AVENIDA 2 NORTE N 24-157 -Telefono:6081000 CALI - 169 - Web: www.clinicadelosremedios.com.co

SOCIEDAD N.S.D.R. S.A.S.
805023423

[R0dLib]
Fecha: 25/06/21
Hora: 16:21:27
Página: 1

FECHA ORD. MEDICA: 25/06/2021 16:17:12

Paciente: OC 66767291 MARIA LEONOR CORRALES OBREGON
Fecha de nacimiento: 07/08/1972 Edad: 48 AÑOS Sexo: F Folio: 20

Empresa: COOMEVA BOLSA "U" [PGP-ORD]

Pabellon: CONSULTORIO 2

Diagnostico: R104 OTROS DOLORES ABDOMINALES Y LOS NO ESPECIFICADOS Cama:

Código	Descripción	U/p	Cant
R1102	ECOGRAFIA DE ABDOMEN TOTAL (HIGADO, PANCREAS, VESICULA, VAS DILARES, RINONES, BAZO, GRANDES VASOS, PELVIS Y PLANGOS)	N	1

[Firma]
NATALIA ANDREA FERNANDEZ MUÑOZ

Reg. MD. 1144061643
MEDICINA GENERAL

720 "HOSVITAL"

https://www.ciklos.com.co/ciklos/php/vista/4747/imprimir-orden



AUTORIZACION DE SERVICIOS DE SALUD
ANEXO TÉCNICO No. 4
MINISTERIO DE SALUD Y PROTECCIÓN SOCIAL

Entidad Responsable de Pago: COOMEVA EPS Código: EPS016
Orden: 900 Ordenamiento: 566647

Número Autorización	Fecha y Hora	Número de Solicitud	Fecha y Hora
21389277	18/01/2021 11:21:55	21233119	18/01/2021 11:18:13

INFORMACIÓN DEL PRESTADOR (Autorizado)

Nombre: Audifarma S.a
Dirección: RED DE DISPENSACION DE CADA MUNICIPIO - SANTIAGO DE CALI - VALLE
No. identificación: NIT - 816001182 - 7
Teléfono: 0 28662385-5131276
Contratación: Capitalización
Código: 816001182

DATOS DEL PACIENTE

Afiliado: Corrales Obregon Natalia Leonor
No. identificación: CC-06767291
Fecha de nacimiento: 1972/08/07
Dirección de Residencia habitual: CRA 123
Teléfono: 3182150606
Correo Electrónico: Regimen Contributivo
Municipio: SANTIAGO DE CALI
IPS Afiliado: Funecoon Ips Plan Complementario:
Oficina: Cali

SERVICIOS AUTORIZADOS

Ubicación del Paciente al momento de la solicitud de autorización:	Consulta Externa
Tipo Código	Código
CU M	1995521231
Descripción	História N-huñil Bromuro Tableta 10 Mg
Diagnóstico: R104	Finalidad: Enfermedad General
Cantidad	10
Posología	1 TAB ACDA 8 HORAS
Días	3

PAGOS COMPARTIDOS

Porcentaje del valor de los servicios de esta autorización a pagar por la entidad responsable del pago:	100
Valor en Pesos (a cancelar por el Paciente)	Valor Máximo (Tope de esta autorización)
Recuento Del Prestador	3,500
Costo Moderadora	0
Copago	0
Costo de Recuperación	0

INFORMACIÓN DE LA PERSONA DE LA ENTIDAD RESPONSABLE DEL PAGO QUE AUTORIZA

Nombre de quien Autoriza: Juan David Patiño Rivera
Cargo: Auxiliar Funecoon Ips
Teléfono: (5 números)

Facturar a: COOMEVA EPS

Los Pagos Moderadores NO se han cancelado

Nombre Legible y número de identificación del paciente o quien reclama

Esta autorización es válida por 30 días a partir de la fecha de expedición.

EPS: FTI-003

Mod: Sep/2013

VIGILADO

<https://www.ciklos.com.co/ciklos/php/vista/autorizaciones/imprim>

Formula Medica

Coomeva EPS - FUNCECOON IPS

Dirección: AVENIDA ESTACION NO. 5C N - 56 OFIC. 1005 Teléfono: 6675672

Fecha de Expedición:	18/01/2021	Ciudad:	Santiago De Cali	Ordenamiento:	566647	Orden de servicio:	1
Diagnostico:	R104			Numero de Autorización (AT4):	21389277		
Afiliado:	CC-66767291 - Maria Leonor Corrales Obregon			Rango	1	Tipo Afiliado:	Beneficiario
Ordenador:	Juan David Patiño Rivera - RM.1144061995			Plan Adicional:		Regimen:	Contributivo
Tipo Ordenamiento:	Medicamentos			Finalidad:			Enfermedad General
Medicamentos:							
Descripción		Cantidad		Posología y Vía de Administración			Días
Iluscina N-bulil Bromuro Tableta 10 Mg	10(Diez)	1	Tab Acda 8 Horas				3
Recomendaciones:							

NO VALIDO PARA FACTURAR, RECLAME SUS MEDICAMENTOS ANTES DE 30 DIAS DE LA FECHA DE EMISIÓN.

<https://www.ciklos.com.co/ciklos.php/vista/atencion/imprimir/lista...>

Ordenamiento número: 566647

Tipo ordenamiento: Medicamentos

No.	Medicamento	Cantidad	Posología	Días	Prestador	Finalidad	Estado
1	Hioscina N-butil Bromuro Tableta 10 Mg	10	1 TAB ACDA 8 HORAS	3	Audiarma S.a	Enfermedad General	Impresa

Ayudas Dx. y Laboratorios

VEF1/FVC POS BRONCODILATADOR
Fecha Examen Resultado %

<https://www.ciklos.com.co/ciklos.php/vista/atencion/imprimir.html>

General

Número historia:	175679267	Centro de atención:	Funcecon Ips
Tipo documento:	Cedula Ciudadania	Beneficiario	Juan David Patiño Rivera
Número documento:	66767291	Registro del Profesional Médico:	1144061995
Nombre completo:	Maria Leonor Corrales Obregon	Código Numérico:	40685
Edad:	48 Años (07-08-1972)	Fecha de apertura:	18-01-2021 11:10:59 AM
Sexo:	Femenino	Fecha de cierre:	18-01-2021 11:20:26 AM
Estado civil:	Union Libre	Duración (minutos):	9
Ocupación:	No Aplica	Finalidad:	No Aplica
Dirección:	CRA 1 2 3	Causa externa:	Enfermedad General
Telefono:	3182150606	Historia general:	Consulta No Programada
Ciudad:	Santiago De Cali	Estado:	Cerrada
IPS médica asignada:	Funcecon Ips	Cita asociada:	226328353
		Nombre cotizante:	Angie Yuliana Corrales Obregon
		Telefono cotizante:	3175714007
		Parentesco cotizante:	Madre
		Nombre acompañante:	
		Telefono acompañante:	
		Nombre del responsable:	Angie Yuliana Corrales Obregon
		Telefono del responsable:	3175714007
		Parentesco con el responsable:	Madre
		Procedencia:	

Cuestionarios

Consulta no programada

ANAMNESIS

Causa de Consulta	DOLOR ABDOMINAL	PACIENTE CON CUADRO DE MAS DE 1 AÑO
Antecedentes Personales	PAT: HTA LOSRTAN 50MG CADA DIA ALERG: NIEGA TOX; NIEGA	EVOLUCION CONSISTENTE EN DOLOR ABDOMINAL, GENERALIZADO, DOLOR PROGRESIVO DE MODERADA INTENSIDAD, EL DOLOR INTERFERE CON LAS ACTIVIDADES FISICAS Y LABORALES.
	Enfermedad Actual	



Dra. MARIHER CAROLINA ORJUELA
UNIVERSIDAD NACIONAL
EXPERIMENTAL ROMULO GALLEGOS
MEDICO Y CIRUJANO

FECHA: 21/01/2020
NOMBRE: ZEDUWY CARRERA
EDAD: 48 años.
ID: 66.767.791

- Paracetamol compuesto oral: Tomar 1 tableta c/ 8 horas,
3 días y luego según dolor.
- Enteroemulsió oral: Tomar 1 cucharada c/ 12 horas x 3 días.
- Paracetamol oral 200mg: Tomar 1 tableta c/ 12 horas,
21 días.
- Aspirina oral: Tomar 1 tableta 20 min antes de
c/ comida 3 veces al día x 21 días.

BARRIO LA PRIMAVERA celular 320 7624012