



ADMINISTRADORA CLINICA LA COLINA S.A.S.
EPICRISIS



Paciente: KRAUFF SCHWANHAUSER

Identificación: CEDULA 79672212 de BOGOTA D.C

Edad: 44 Años - Sexo MASCULINO - EPS Y MEDICINA PREPAGADA SURAMERICANA S.A. ** SURA EPS **

Servicio de Ingreso	Fecha de Ingreso	Servicio de Egreso	Fecha Egreso
URGENCIAS ADULTOS CLC	02/sep/2019 11:07:57 a.m.	URGENCIAS ADULTOS CLC	02/sep/2019 11:47:00

INFORMACION GENERAL

Fecha de generación de la epicrisis: Sep 2 2019 11:47PM

DATOS INGRESO

MOTIVO DE CONSULTA
LEW CAYOUN PALO EN LA CABEZA

ENFERMEDAD ACTUAL

PACIENTE TRAI DO EN VEHICULO PARTICULAR, QUIEN RELATA QUE SE ENC NTRABA CAMINANDO EN LA CALLE Y ES GOLPEADO POR UN "PALO" QUE LE CAYOE NE L CABEZA, CON PERDIDA DE CONCEINCAI DE DURACIN NO DTERMINADA, INGRESA CON DOLOR 10/10 ORIENTADO GASLGOW DE 15

REVISION POR SISTEMAS

NEGATIVO PARA EA

INSPECCION GENERAL

ALERTA, HIDRATADO, GLASGOW DE 15 NO FOCALIZACIN, NO SIGNOS MENINGEOS AL INGRESO

ANTECEDENTES

- MEDICAMENTOS (ALERGIAS): ERITROMICINA ;
- NO REFIERE (FAMILIARES ADULTOS): ;
- FORMULADOS (FARMACOLÓGICOS): PREDNOSONA 5 MG DIA PARA PATOLOGÍA CUTANEA;
- OTRAS CIRUGÍAS (OTRAS CIRUGÍAS): ARTROSCOPIA BILATERAL DE RODILLAS, SEPTORINOLASTIA, TONSLECTOMIA;

EXAMEN FISICO POR ZONAS ANATOMICAS

- CABEZA Y CUELLO: NORMAL NO LEISIONES EVDENTES, NO HERIDAS, PUPILAS DE 3 MM SIE3MTRICAS Y REACTIVAS, NO CUELLO CON DOLRO ALTO SE DEJA COLLAR CEVIC AL

- TORAX: NORMAL
- DORSO: NORMAL
- ABDOMEN: NORMAL
- GENITALES: NORMAL
- TACTO RECTAL

: NORMAL

- EXTREMIDADES: NORMAL
- PIEL Y ANEXOS

: NORMAL

- NEUROLÓGICO: NORMAL GASLGOW DE 15, NO FOCALIZACIÓN, NO SIGNSO MENINGEOS, NO ALTERACION EN PARES, SE DEJA COLLAF CERFVICAL POR MECANISMO DE TRAUMA

SIGNOS VITALES

- PESO: 85 KG
- FR. CARDIACA: 86 LAT/MIN
- FR. RESPIRATORIA: 16 RESP/MIN

DIAGNOSTICOS DE INGRESO

- T040: (PRINCIPAL) : IMPRESION DIAGNOSTICA

EXAMENES Y PROCEDIMIENTOS ORDENADOS

- <*> ORDEN NO. 550 - URGENCIAS ADULTOS CLC
- RADIOGRAFIA DE HOMBRO IZQUIERDO - TRAUM AXIAL
- TAC DE COLUMNA SEGMENTO CERVICAL - TRAUMA AXILA DE COLUMNA CAIDA DE OBJETO PESADO
- TAC DE CRANEO SIMPLE - TRAUMA DE CRANEO PERDIDA DE CONCIENCIA

PLAN DE MANEJO Y TRATAMIENTO

PACIENTE DE 40 AÑOS, QUE SUGFRE TRAUMA REFERIDO COMO MECANISMO DE TRAUMA AXIAL CON CAIDA DEUN PALO EN LA CABEZA, CON PERDIDA DE CONCIENCIA DE DURACION INDETERMINADA,, AL INGRESO DOLOR 10/10, GLASGOW DE 15, SOLICITO TAC DE CRANEO Y COLUMNA

Impreso por EDITH ELIANA RODRIGUEZ APARIC 03/sep/2019 12:21:24a.n 1 de 4

Historia clínica - Clínica La Colina - Bogotá - 2019-09-02

Página 2 de 10

Paciente: KRAUFF SCHWANHAUSER

Identificación: CEDULA 79672212 de BOGOTA D.C

Edad: 44 Años - Sexo MASCULINO - EPS Y MEDICINA PREPAGADA SURAMERICANA S.A. ** SURA EPS **

Servicio de Ingreso	Fecha de Ingreso	Servicio de Egreso	Fecha Egreso
URGENCIAS ADULTOS CLC	02/sep/2019 11:07:57 a.m.	URGENCIAS ADULTOS CLC	02/sep/2019 11:47:00

CERVICAL, ANLAGEISA, LEV, CONTINUAMOS MONITOREO NEUROLOGIIOC, SE DEJA COLLAR CERVICAL

RESUMEN DE ESTANCIA

EVOLUCIÓN - MEDICINA DE EMERGENCIAS - MEDICINA DE EMERGENCIAS
02-sep-2019 11:38:40 am - URGENCIAS ADULTOS CLC

Concepto:

MEJROIA DEL ODLOR, NO DETERIORO CLINICO

PENDIENTE TOMA DE TAC CMRANEO Y COLUMNA CERVICVAL, ADEMAS RX HOMBRO IZQUEIRDO

MEDICAMENTOS FORMULADOS:

<*> Orden Nro. 288 - URGENCIAS ADULTOS CLC

* LACTATO DE RINGER SOLUCION INYECTABLE 28MEQ/L X 1L

Dosis: 80 - Observación: NO

Horario: Continuo Durante: CADA HORA Vía: Intravenosa

Dr. LUIS EDUARDO VARGAS TELLEZ

EVOLUCIÓN - MEDICINA DE EMERGENCIAS - MEDICINA DE EMERGENCIAS
02-sep-2019 05:34:11 pm - URGENCIAS ADULTOS CLC

Concepto:

MEDICINA DE EMERGENCIAS

REVALORACION

Paciente con trauma craneoencefalico, refiere parestesias en hemicara izquierda que mejoraron. Asocia disminucion de agudeza visual en ojo izquierdo, lo asocia al trauma sufrido.

- IC con oftalmologia.

Si no hay alteraciones en valoracion de oftalmio, se puede continuar manejo ambulatorio analgesico.

EXAMENES Y PROCEDIMIENTOS ORDENADOS

<*> Orden Nro. 763 - URGENCIAS ADULTOS CLC

* INTERCONSULTA MEDICA - disminucion de agudeza visual posterior a trauma craneo encefalico.

Dr. JORGE ALEJANDRO HERNANDEZ USECHE

INTERCONSULTAS - OFTALMOLOGÍA
02-sep-2019 10:43:38 pm - URGENCIAS ADULTOS CLC

Concepto:

**** INTERCONSULTA OFTALMOLOGIA *****

PACIENTE REFIERE CUADRO DE APROXIMADAMENTE 6 HORAS DE VISION BORROSA INTERMITENTE IZQUIERDA POSTERIOR A TRAUMA CRANEOENCEFALICO TEMPORAL DERECHO.

ANTECEDENTES: PATOLOGICOS: DEGENERACION PERIFERICA DE LA RETINA TRATADA EN AMBOS OJOS CON LASER. NO REFIERE ALERGIAS.

EXAMEN OFTALMOLOGICO:

AGUDEZA VISUAL SIN CORRECCION:

OJO DERECHO: 20/20

OJO IZQUIERDO: 20/50 CON ESTENOPEICO 20/25

BIOMICROSCOPIA:

AMBOS OJOS: CONJUNTIVA CON HIPEREMIA GENERALIZADA, FONDO DE SACO LIBRE, CORNEA TRANSPARENTE, PUPILA REDONDA REACTIVA, CRISTALINO TRANSPARENTE.

FONDO DE OJO BAJO DILATACION CON LENTE DE 20 DIOPTRIAS:

OJO DERECHO: EXCAVACION DE 0.3, EMERGENCIA CENTRAL DE LOS VASOS, MACULA DE ASPECTO SANO, PERIFERIA CON LATTICE BLOQUEADOS CON LASER.

OJO IZQUIERDO: EXCAVACION DE 0.3, EMERGENCIA CENTRAL DE LOS VASOS, MACULA DE ASPECTO SANO, LATTICE PIGMENTADOS EN CUADRANTES SUPERIORES BLOQUEADAS POR LASER.

ANALISIS: PACIENTE CON POSIBLE TRASTORNO DE LA ACOMODACION POSTRAUMATICO, AGUDEZA VISUAL QUE MEJORA CON ESTENOPEICO. POR EL MOMENTO SOLO REQUIERE VIGILANCIA MIENTRAS RESUELVE TRAUMA CRANEOENCEFALICO ANTES DE PENSAR EN DEFECTO REFRACTIVO A CORREGIR.

IMPRESION DIAGNOSTICA:

Impreso por

EDITH ELIANA RODRIGUEZ APARIC

03/sep/2019

12:21:24a.r

2

de

4

Historia clínica - Clínica La Colina - Bogotá - 2019-09-02

Página 3 de 10

Paciente: KRAUFF SCHWANHAEUSER

Identificación: Cedula 79672212 de BOGOTA D.C.

Edad: 44 Años - Sexo MASCULINO - EPS Y MEDICINA PREPAGADA SURAMERICANA S.A. ** SURA EPS **

Servicio de Ingreso	Fecha de Ingreso	Servicio de Egreso	Fecha Egreso
URGENCIAS ADULTOS CLC	02/sep/2019 11:07:57 a.m.	URGENCIAS ADULTOS CLC	02/sep/2019 11:47:00

1. TRASTORNO DE LA ACOMODACION POSTRAUMATICO OJO IZQUIERDO
2. LATTICE TRATADOS AMBOS OJOS
3. AMETROPIA NO CORREGIDA AMBOS OJS

PLAN:

1. SALIDA
2. CITA CONTROL CON OFTALMOLOGIA POR CONSULTA EXTERNA

Dr. JULIAN GUTIERREZ FLOREZ

DATOS DE EGRESO

<===OFTALMOLOGIA 02/sep/2019 10:43:38 p.m.===>

CONCEPTO: **** INTERCONSULTA OFTALMOLOGIA *****

PACIENTE REFIERE CUADRO DE APROXIMADAMENTE 6 HORAS DE VISION BORROSA INTERMITENTE IZQUIERDA POSTERIOR A TRAUMA CRANEOENCEFALICO TEMPORAL DERECHO.

ANTECEDENTES: PATOLOGICOS: DEGENERACION PERIFERICA DE LA RETINA TRATADA EN AMBOS OJOS CON LASER. NO REFIERE ALERGIAS.

EXAMEN OFTALMOLOGICO:

AGUDEZA VISUAL SIN CORRECCION:

OJO DERECHO: 20/20

OJO IZQUIERDO: 20/50 CON ESTENOPEICO 20/25

BIOMICROSCOPIA:

AMBOS OJOS: CONJUNTIVA CON HIPEREMIA GENERALIZADA, FONDO DE SACO LIBRE, CORNEA TRANSPARENTE, PUPILA REDONDA REACTIVA, CRISTALINO TRANSPARENTE.

FONDO DE OJO BAJO DILATACION CON LENTE DE 20 DIOPTRIAS:

OJO DERECHO: EXCAVACION DE 0.3, EMERGENCIA CENTRAL DE LOS VASOS, MACULA DE ASPECTO SANO, PERIFERIA CON LATTICE BLOQUEADOS CON LASER.

OJO IZQUIERDO: EXCAVACION DE 0.3, EMERGENCIA CENTRAL DE LOS VASOS, MACULA DE ASPECTO SANO, LATTICE PIGMENTADOS EN CUADRANTES SUPERIORES BLOQUEADAS POR LASER.

ANALISIS: PACIENTE CON POSIBLE TRASTORNO DE LA ACOMODACION POSTRAUMATICO, AGUDEZA VISUAL QUE MEJORA CON ESTENOPEICO. POR EL MOMENTO SOLO REQUIERE VIGILANCIA MIENTRAS RESUELVE TRAUMA CRANEOENCEFALICO ANTES DE PENSAR EN DEFECTO REFRACTIVO A CORREGIR.

IMPRESION DIAGNOSTICA:

1. TRASTORNO DE LA ACOMODACION POSTRAUMATICO OJO IZQUIERDO
2. LATTICE TRATADOS AMBOS OJOS
3. AMETROPIA NO CORREGIDA AMBOS OJS

PLAN:

1. SALIDA
2. CITA CONTROL CON OFTALMOLOGIA POR CONSULTA EXTERNA

DESTINO: DOMICILIO

FECHA DE EGRESO: 02/09/2019

ESTADO: VIVO

CONDICIONES GENERALES A LA SALIDA

DIAGNOSTICOS DE EGRESO

S098 (Principal)

TRATAMIENTO AL EGRESO

<=== RECOMENDACIONES ===>

Signos de Alerta : SI PRESENTA VISION BORROSA PROGRESIVA O MANCHA NEGRA RECONSULTAR POR URGENCIAS.

Dieta : Normal

Recomendaciones Generales :

Documentos que se entregan : INCAPACIDAD Y MEDICAMENTOS

Impreso por EDITH ELIANA RODRIGUEZ APARIC

03/sep/2019

12:21:24a.n

3 de 4

Historia clínica - Clínica La Colina - Bogotá - 2019-09-02

Página 4 de 10

Paciente: KRAUFF SCHWANHAEUSER

Identificación: Cedula 79672212 de BOGOTA D.C.

Edad: 44 Años - Sexo MASCULINO - EPS Y MEDICINA PREPAGADA SURAMERICANA S.A. ** SURA EPS **

Servicio de Ingreso	Fecha de Ingreso	Servicio de Egreso	Fecha Egreso
URGENCIAS ADULTOS CLC	02/sep/2019 11:07:57 a.m.	URGENCIAS ADULTOS CLC	02/sep/2019 11:47:00

Días de Incapacidad : 4 Fecha Incapacidad : 2019-09-02

FORMULACION:

- SS CITA CONTROL POR OFTALMOLOGIA POR CONSULTA EXTERNA

CANTIDAD: 0

- 3A OFTENOTOPOTOMIA OFTALMICA NO. 1

USO: 1 GOTAS CADA 8 HORAS EN OJO IZQUIERDO HASTA TERMINAR

CANTIDAD: 0

- APRONAX CAPS X 250 MG NO. 15

USO: TOMAR 1 CADA 8 HORAS POR 5 DIAS

CANTIDAD: 0



Dra. Edith Elianna
Rodríguez Aparicio
Médico General
R.M. 1032468440

DOCTOR: LUIS EDUARDO VARGAS TELLEZ

Reg. Médico: 80425135

Especialidad: Medicina de Emergencias

Impreso por

EDITH ELIANA RODRIGUEZ APARIC

03/sep/2019

12:21:24a.m

4

de

4



Atención : 644

RECOMENDACIONES DE EGRESO

Fecha: 02-sep-2019 Nro Historia: CEDULA 79672212
 Paciente: KRAUFF SCHWANHAUSER Edad: 44 Años
 Empresa: EPS Y MEDICINA PREPAGADA SURAMERICANA S.A. ** SURA EPS ** Sexo: MASCULINO

PROXIMO CONTROL

Fecha: Doctor:
 Telefono: Sitio:

INCAPACIDAD: 4 Día (s). DIAGNOSTICOS DE EGRESO: S098 - (Diagnóstico Principal)
 T040

SIGNOS DE INFECCION

SIGNOS DE ALERTA:

SI PRESENTA VISION BORROSA PROGRESIVA O MANCHA NEGRA RECONSULTAR POR URGENCIAS.

ACTIVIDAD FISICA:

DIETA: Normal

RECOMENDACIONES GENERALES:

DOCUMENTOS QUE SE ENTREGA

INCAPACIDAD Y MEDICAMENTOS

ESTUDIOS PENDIENTES:

A la fecha de salida no tiene pendientes resultados:

Dr. JULIAN GUTIERREZ FLOREZ
 C.C. 1082868883
 Universidad El Bosque
 Oftalmología

Firma del (la) paciente o familiar

C.C No.

Recibí y entendí las instrucciones de egreso

DOCTOR: JULIAN GUTIERREZ FLOREZ
 Reg. Médico: 1082868883
 Especialidad: Oftalmología

'Si usted tuvo una intervención quirúrgica, tenga en cuenta los signos de alerta que recomienda su médico. Si presente algún signo de infección comuníquese con el comité de vigilancia epidemiológica de la clínica Teléfono 5300470 Ext. 4538 o por correo electrónico epidemiologia@clinicadelcountry.com.'

No olvide verificar con su médico tratante, cuales son los medicamentos que debe seguir tomando en su hogar, la dosis y frecuencia, teniendo en cuenta los que usted consume habitualmente

Consulte o imprima sus exámenes de Laboratorio Clínico en:

www.clinicadelcountry.com/resultados (Ingrese con su Número de Atención y Número de Cédula)

Si usted requiere la corrección de su historia clínica, envíe su solicitud al correo comite.historias@clinicadelcountry.com para que esta sea evaluada

AV. Boyacá - Calle 167 Conmutador (1) 4897000 - 3187347131 Fax (1)4897005
www.clinicalacolina.com BOGOTÁ, D.C.

Impreso Por: JULIAN GUTIERREZ FLOREZ

02/sep/2019

10:57:37p.m.

1 de 1



FORMULAS MEDICAS
Urgencias Adultos Clc
FORMULA No. 1348707
FECHA 02/sep/2019 10:44:28p.m.



PACIENTE: KRAUFF SCHWANHAEUSER
- CEDULA 79672212
 44 Años - Sexo Masculino - Eps Y Medicina Prepagada Suramericana S.a. ** Sura
 Eps **
Servicio Urgencias Adultos Clc **Tipo usuario** Afiliado E.p.s
Dirección Cra 55 Nn 152 D -68 Teléfono: 3144597374

MEDICAMENTO	VIGENCIA	CANTIDAD
1 SS CITA CONTROL POR OFTALMOLOGIA POR CONSULTA EXTERNA	0 Días	
2 3A OFTENOTOP GOTAS OFTALMICAS NO. 1 USO: 1 GOTA CADA 8 HORAS EN OJO IZQUIERDO HASTA TERMINAR	0 Días	
3 APRONAX CAPS X 250 MG NO. 15 USO: TOMAR 1 CADA 8 HORAS POR 5 DIAS	0 Días	

Concepto

Médico JULIAN GUTIERREZ FLOREZ
 Registro 1082863883

Firma

<Texto>

Clínica De La Colina
 AV. Boyacá - Calle 167 Conmutador (1) 4897000 - 3187347131 Fax (1)4897005
 www.clinicalacolina.com BOGOTÁ, D.C.
 Impreso Por: JULIAN GUTIERREZ FLOREZ 02/sep/2019 11:01:10p.m. 1 de 1



INCAPACIDAD MEDICA



Fecha: 02-sep-2019

No. 108

Nombres y Apellidos
KRAUFF SCHWANHAUSER

Tipo y N° Documento
CEDULA 79672212

Empresa donde Trabaja

Ocupación
Empleados de Oficina

Teléfono

Diagnóstico

Código: S098

Origen de la Incapacidad

Enfermedad general

Fecha de Inicio

02/09/2019

Fecha de finalizacion

05/09/2019

Tipo

Hospitalaria - Primera Vez

Dias

4 (cuatro)

Observaciones


Dr. JULIAN GUTIERREZ FLOREZ
C.C.-1082868883
Universidad El Bosque
Oftalmólogo

DOCTOR: JULIAN GUTIERREZ FLOREZ
Reg. Médico: 1082868883
Especialidad: Oftalmología

Firma Paciente

Doc N°: CEDULA 79672212

Por favor No olvide transcribir su incapacidad en la EPS

AV. Boyacá - Calle 167 Conmutador (1) 4897000 - 3187347131 Fax (1)4897005
www.clinicalacolina.com BOGOTÁ, D.C.

Impreso Por JULIAN GUTIERREZ FLOREZ

02/sep/2019 11:00:46p.m.

1 de 1

644



Calle 167 No. 72-07 - PBX: 489 7000
www.clinicalacolina.com
Bogotá D.C. - Colombia

Bogotá, 02-09-2019

NOMBRE: SCHWANHAGUSER ,KRAUFF
IDENTIFICACIÓN: 79672212CC
FECHA DE NACIMIENTO: 06/01/1975
SEXO: Masculino
Origen: Urgente
Dosis: 0.5mGy

Reporte:

RADIOGRAFÍA DE HOMBRO IZQUIERDO

Datos clínicos: trauma.

Hallazgos:

No se define lesiones óseas de origen traumático reciente.

Las relaciones articulares se encuentran conservadas.

Tejidos blandos de espesor y densidad normal.

Densidad ósea normal.

Atentamente;

NAVARRETE SANCHEZ ALEJANDRA
MEDICO RADIOLOGICO
RM - 1075235717

1/1



Bogotá, 03 de septiembre de 2019

Señores

**ADMINISTRADORA CLINICA LA COLINA (ARL-POS- PLAN VERDE, ESMERALDA Y
NOGAL COMPENSAR Y MEDISANITAS)
CIUDAD**

**PACIENTE: KRAUFF SCHWANHAGUSER
ID: 79672212CC**

ESCANOGRAFIA SIMPLE DE CRÁNEO:

Indicación: Trauma cráneo encefálico, alteración en la sensibilidad de la cara y disminución de la agudeza visual izquierda.

Se realizaron cortes axiales desde la base de cráneo hasta el vértex en equipo de 64 canales con reconstrucciones multiplanares encontrando los siguientes hallazgos:

El coeficiente de atenuación del parénquima cerebral es normal con adecuada diferenciación entre sustancia gris y blanca.

Línea media central.

El tamaño y morfología del sistema ventricular, surcos de la convejididad y cisternas de la base son adecuados.

No se observan colecciones intra ni extra-axiales

Orbitas, senos paranasales y celdillas mastoideas de aspecto usual.

OPINION

Estudio sin evidencia de lesiones intracraneales agudas

ESCANOGRAFIA SIMPLE DE COLUMNA CERVICAL:

Se realizó adquisición volumétrica desde la base de cráneo hasta T1 con reconstrucciones multiplanares en equipo de 64 canales.

HALLAZGOS:

La altura, alineación y configuración de los cuerpos vertebrales de la columna cervical son normales.



Bogotá, 03 de septiembre de 2019

Señores

**ADMINISTRADORA CLINICA LA COLINA (ARL-POS- PLAN VERDE, ESMERALDA Y
NOGAL COMPENSAR Y MEDISANITAS)
CIUDAD**

**PACIENTE: KRAUFF SCHWANHAGUSER
ID: 79672212CC**

Los espacios intervertebrales se encuentran conservados.

La amplitud del canal medular así como de los forámenes de conjugación son normales.

Las articulaciones facetarias tienen apariencia normal.

La relación atlanto-odontoidea se encuentra conservada.

CONCLUSION:

Estudio dentro de límites normales.

Atentamente,

DR. ANDRES FELIPE RODRIGUEZ GONZALEZ
Medico Radiólogo -R.M. 91542898



01/E01-1552850/1

Fecha: 7/09/2019 8:53:29 p.m.
Paciente: KRAUFF RAINER SCHWANHAUSER WULFF
Examen: RM CEREBRO
Empresa: PARTICULAR

Sede: LAGO
Estudio: 61494587 E01-1552850
Documento: 79672212
Edad: 44 a 8 m 1 d

El examen se practicó en secuencias sagital, axial y coronal de T1, axial y coronal de T2 y axial de FLAIR, cortes finos secuencia FIESTA en fosa posterior observando:

El parénquima nervioso supratentorial es normal.

La arquitectura cortical, subcortical y gangliobasal no presentan alteración. No se observan alteraciones parenquimatosas focales que sugieran la presencia de proceso vascular, inflamatorio o tumoral establecido.

Leve asimetría de los ventrículos laterales presentando ligero mayor tamaño el del lado izquierdo, sin otras alteraciones asociadas, hallazgo que se considera de carácter incidental.

El tallo cerebral, cuarto ventrículo y hemisferios cerebelosos tienen una morfología e intensidad de señal normal. Los ángulos pontocerebelosos están libres. No hay lesiones focales. La unión cráneo-cervical es normal.

En la secuencia FIESTA adecuada identificación de los pares craneanos en trayecto intracisternal e intracanalicular. Cóclea, vestíbulo y canales semicirculares sin alteraciones.

El cuerpo calloso, los nervios y el quiasma óptico, la hipófisis y los senos cavernosos son normales.

Los senos paranasales y las órbitas son normales.

CONCLUSION:

Resonancia magnética cerebral dentro de límites normales.

SANDRA LILIANA MAHECHA BUITRAGO

M.D. RADIOLOGO

R.M. 51898963

C.C. 51898963

Transcrito por: RODMAR2

IMPORTANTE: La recomendación de estudios complementarios es de tipo técnico, de acuerdo a la modalidad de imagen diagnóstica realizada, por lo que la competencia para definir la necesidad de estudios complementarios es del equipo médico tratante del paciente, de acuerdo al contexto clínico y ayudas diagnósticas previas.

Bogotá (1) 542 1110. Pereira (6) 325 4200. Manizales (5) 8867191. Cúcuta (7) 572 1055. Ibagué (8) 264 1639. Girardot (8) 835 0528.
Bucaramanga (7) 645 9990. Zipaquirá (1) 851 0493. Chiquinquirá (8) 851 0493. Valledupar (5) 5898339.

Impreso 9/09/2019 12:51:56 p.m.

www.idime.com.co ...

Página: 1 of 1

idime



Fecha: 7/09/2019 8:53:29 p.m.
Paciente: KRAUFF RAINER SCHWANHAEUSER WULFF
Examen: RM COLUMNA CERVICAL
Empresa: PARTICULAR

Sede: LAGO
Estudio: 61494587 E01-1552850
Documento: 79672212
Edad: 44 a 8 m 1 d

El examen se practicó en secuencias sagital de T1 y T2 y axial de T2, gradiente de eco y sagital con supresión de grasa. Hallazgos:

La altura de los cuerpos vertebrales y de los espacios intervertebrales está conservada. Disminución de la intensidad de la señal de los discos intervertebrales por discopatía leve. Rectificación de la lordosis fisiológica. No hay desalineamientos.

En C3-C4 y C4-C5 hay protrusiones discales centrales no compresivas. Los agujeros de conjunción están libres.

En C5-C6 hay abombamiento del disco intervertebral con una hernia de disco posterolateral izquierda parcialmente extruida que comprime el saco dural y contacta el margen anterior de la médula espinal y la raíz izquierda de C6. Los agujeros de conjunción están libres. Las articulaciones apofisiarias son normales.

En los demás segmentos estudiados el canal óseo es amplio, el saco dural y las raíces no presentan ninguna alteración. No hay compresiones sacoradiculares. Las articulaciones apofisiarias y unciales son normales. Los agujeros de conjunción están libres.

La médula espinal tiene una morfología e intensidad de señal conservada. No hay lesiones focales que sugieran la presencia de proceso vascular, inflamatorio o tumoral establecido. La unión craneocervical es normal.

CONCLUSION:

Discopatía cervical múltiple leve.

Rectificación de la lordosis fisiológica.

En C3-C4 y C4-C5 hay protrusiones discales centrales no compresivas. Los agujeros de conjunción están libres.

En C5-C6 hay hernia de disco posterolateral izquierda parcialmente extruida que comprime el saco dural y contacta el margen anterior de la médula espinal y la raíz izquierda de C6.

AYDA MARITZA ORJUELA MURCIA

M.D. RADIOLOGA

R.M. 251282

C.C. 52008659

Transcrito por: CAÑOR

IMPORTANTE: La recomendación de estudios complementarios es de tipo técnico, de acuerdo a la modalidad de imagen diagnóstica realizada, por lo que la

Bogotá (1) 542 1110. Pereira (6) 325 4200. Manizales (5) 8867191. Cúcuta (7) 572 1055. Ibagué (8) 264 1639. Girardot (8) 835 0528.
Bucaramanga (7) 645 9990. Zipaquirá (1) 851 0493. Chiquinquirá (8) 851 0493. Valledupar (5) 5898339.

Impreso 9/09/2019 12:52:03 p.m.

www.idime.com.co ...

Página: 1 of 2







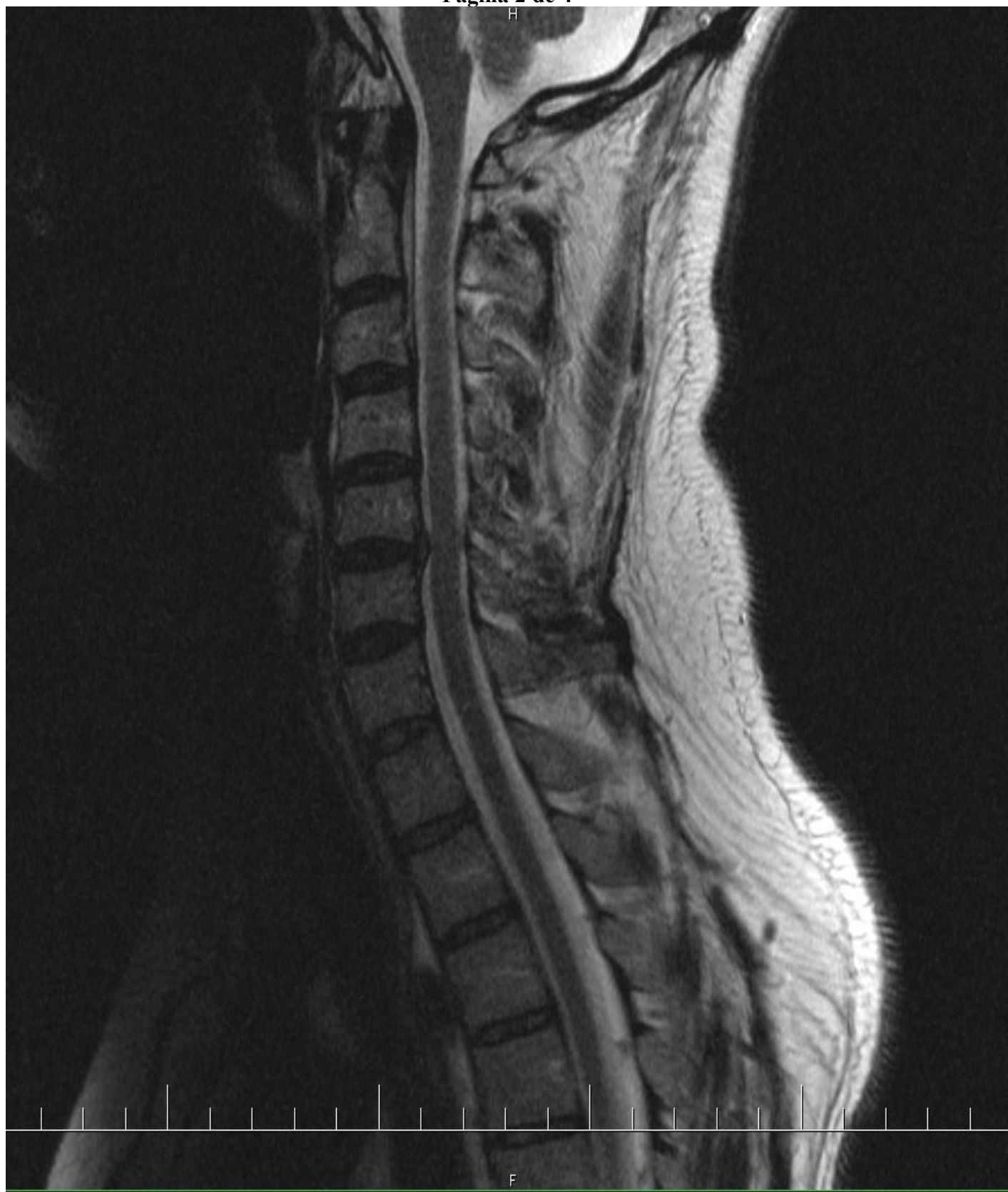

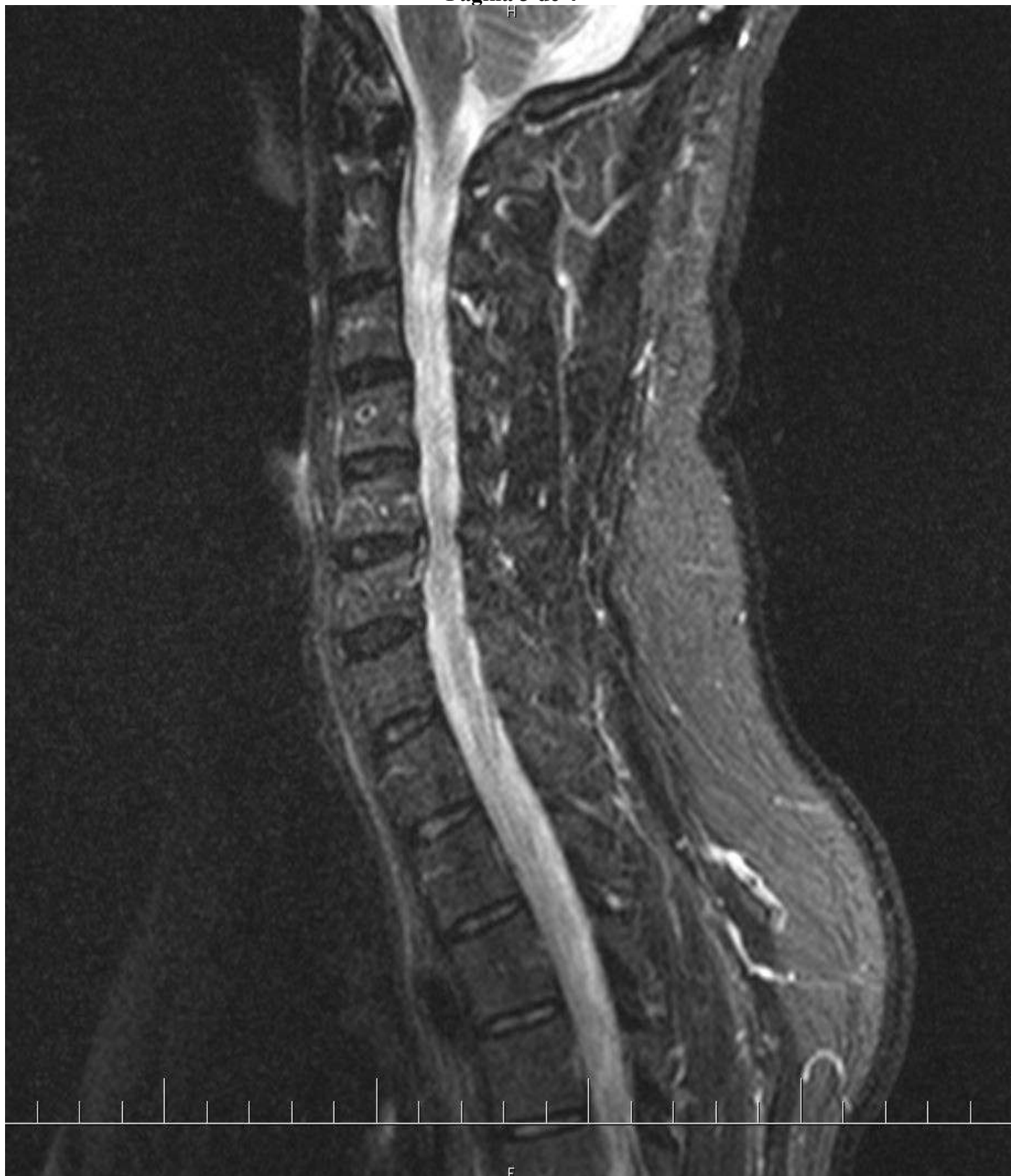

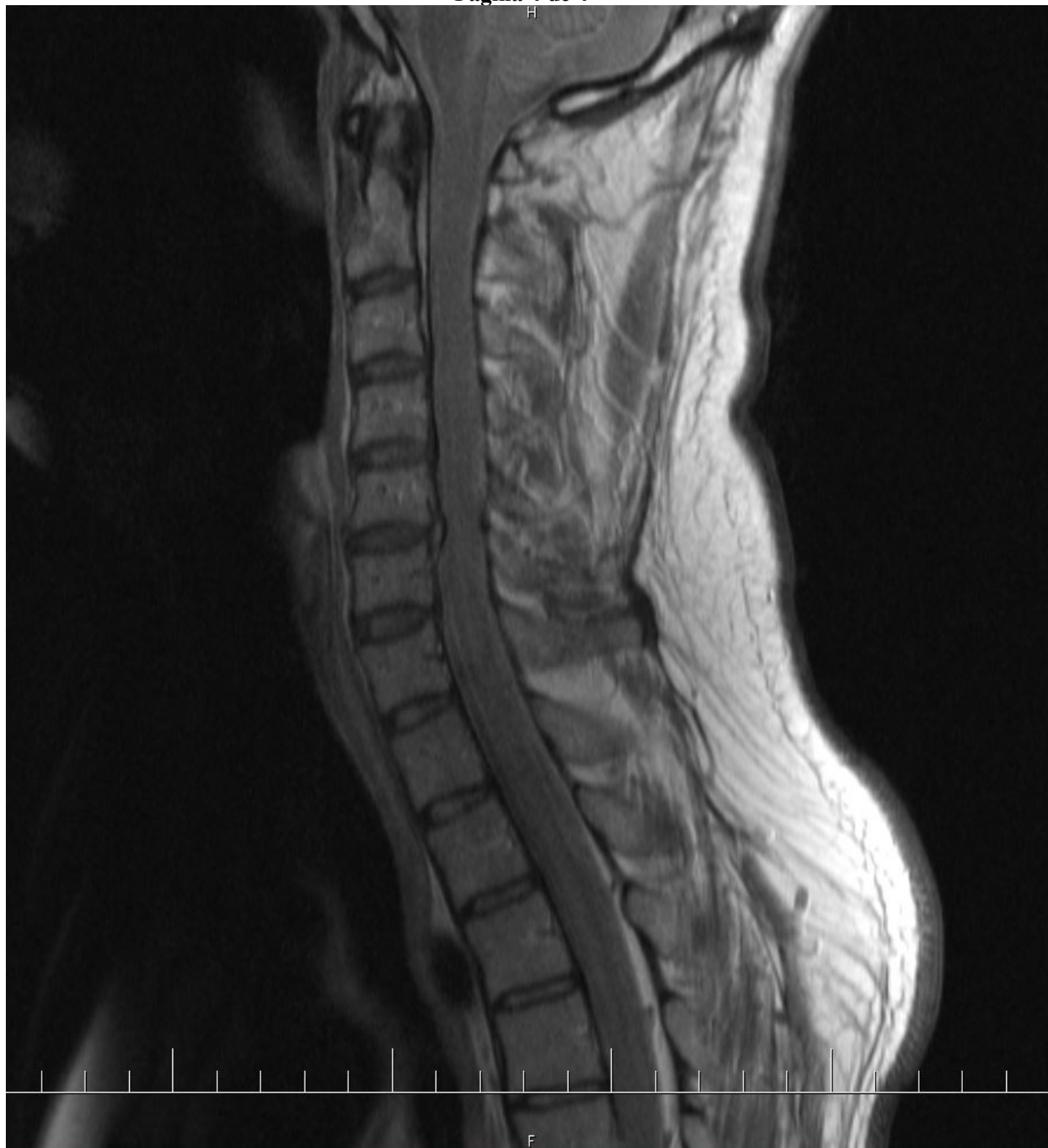

¡ATENCIÓN!

OBRAS DE RENOVACIÓN EN SECTORES CRÍTICOS
DEL CANAL CÓRDOBA Y RENOVACIÓN
TRAMO CRÍTICO DEL INTERCEPTOR
CÓRDOBA - DERECHO
LOCALIDAD DE SUBA.

CONTRATO: 1 - 01 - 25500 - 01201 - 2017

CONTRATISTA: CONSORCIO SUBA 2017

DIRECCIÓN ACUAPUNTO: Cra. 49 B No. 170 - 26 Barrio Villa del Prado

TELÉFONO ACUAPUNTO: 310 98 22

TIEMPO DE EJECUCIÓN: 12 Meses

INTERVENTOR: CSH INFRAESTRUCTURA S.A.S.

ALTERNATIVAS

esta en marcha



acueducto



BOGOTÁ
REGIONAL



¡ATENCIÓN!

FORMAS DE RENOVACIÓN DEL SISTEMA DE
DISTRIBUCIÓN DE AGUA POTABLE
DE LA CIUDAD DE BOGOTÁ

#LaNuevaBogotá

está en marcha

Trabajamos para
construir una ciudad
mejor para todos

Disculpe las incomodidades



BOGOTÁ
MEJOR
PARA TODOS





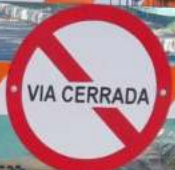

¡ATENCIÓN!

  OBRAS DE RENOVACIÓN EN SECTORES CRÍTICOS
DEL CANAL CÓRDOBA Y RENOVACIÓN
TRAMO CRÍTICO DEL INTERCEPTOR
CÓRDOBA - DERECHO
LOCALIDAD DE SUBA.

CONTRATO: 1 - 01 - 25500 - 01201 - 2017
CONTRATISTA: CONSORCIO SUBA 2017
DIRECCIÓN ACUAPUNTO: Cra. 49 B No. 170 - 26 Barrio Villa del Prado
TELÉFONO ACUAPUNTO: 310 98 22
TIEMPO DE EJECUCIÓN: 12 Meses
INTERVENTOR: CSH INFRAESTRUCTURA S.A.S.

#LaNuevaBogotá está en marcha



acueducto

AGUA Y ALCANTARILLADO DE BOGOTÁ



BOGOTÁ
MEJOR
TODA VEZ



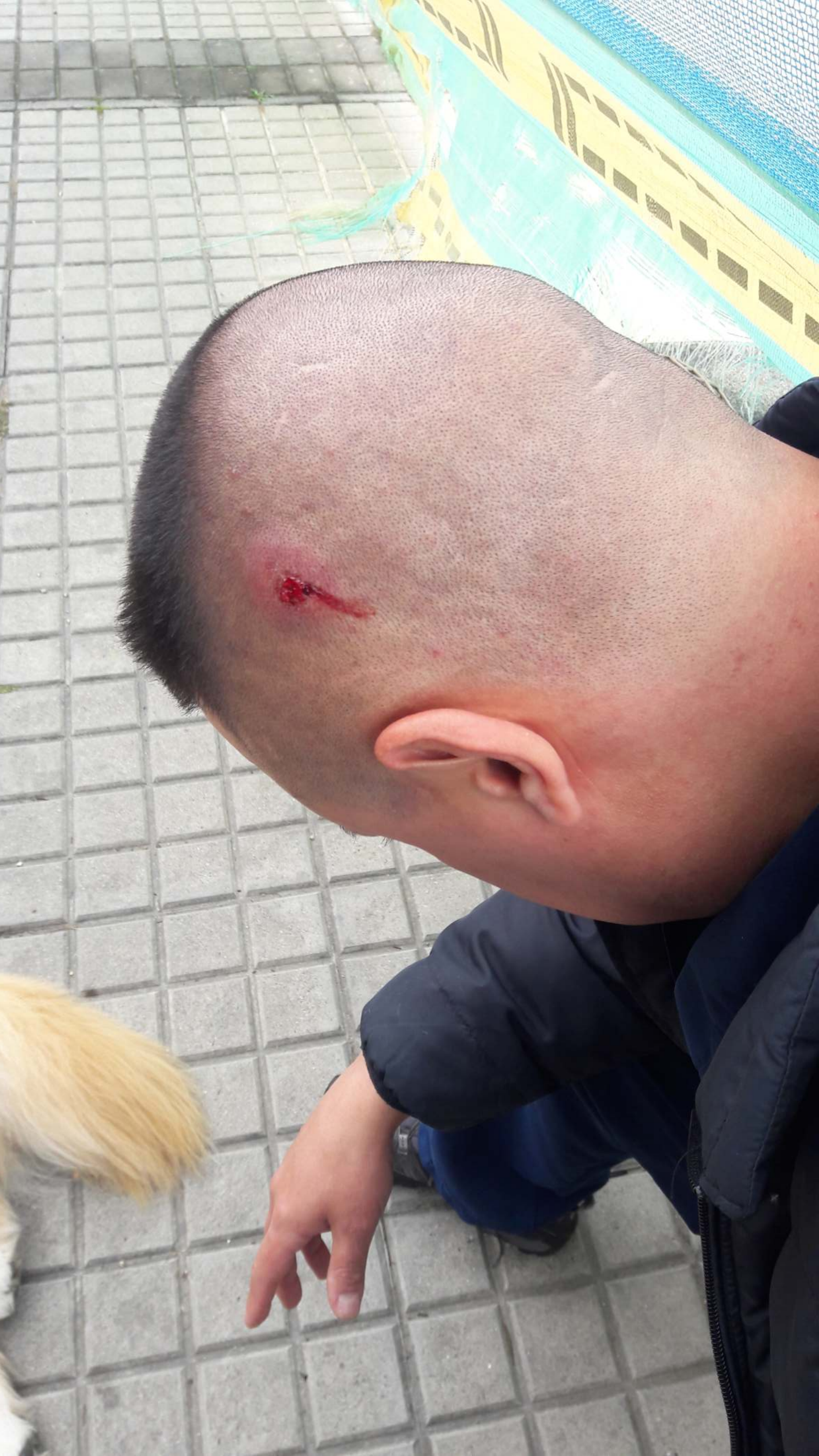

01:19



87093



La FGN informa que el NUNC
110016000022201900614 sera
asignado dentro de cinco (5) dias
habiles al despacho judicial

De:87093

09/09/19 11:06

Opciones

Responder

Atrás







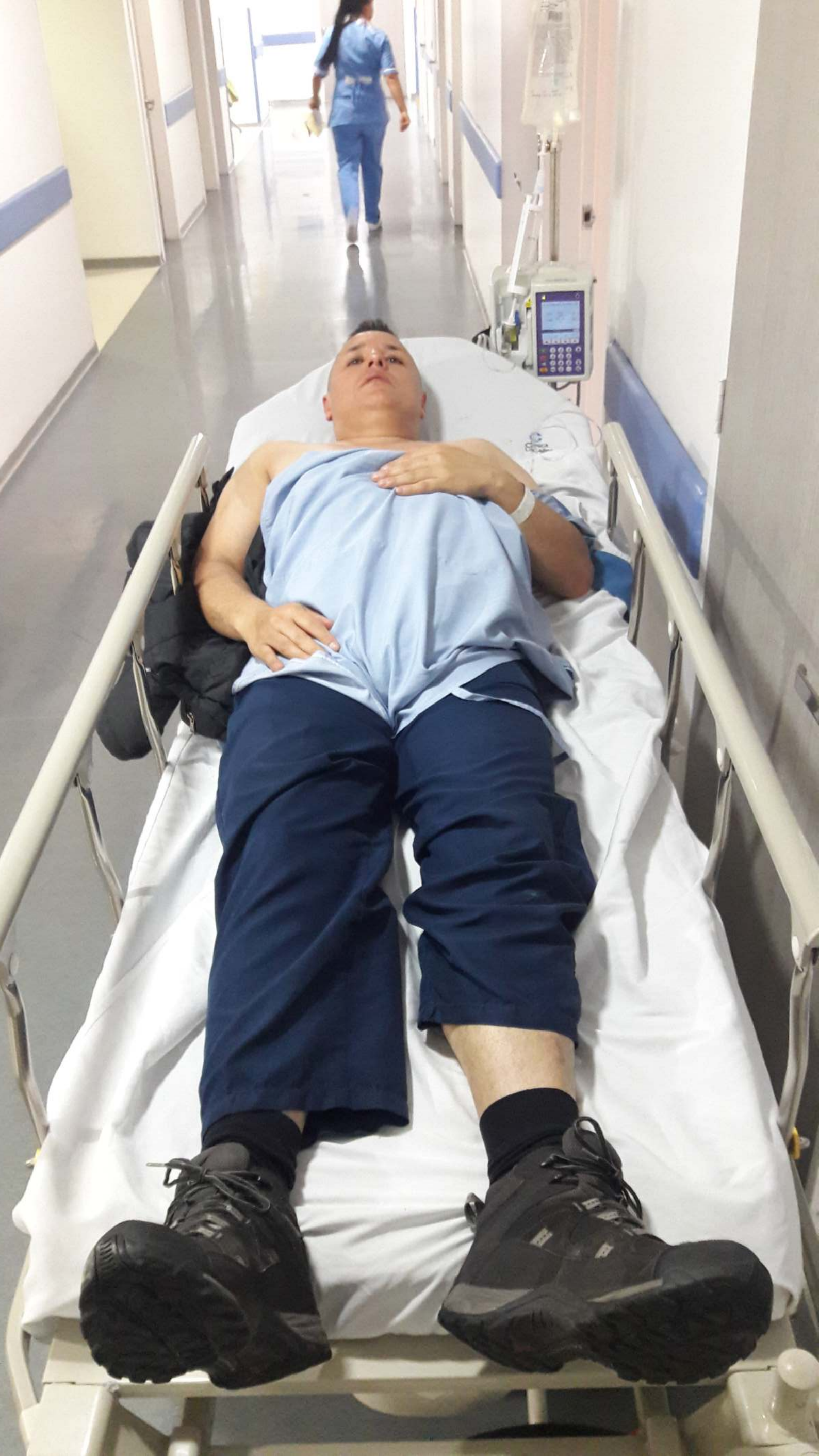

KRAUFF SCHWANHAGUSER

Identificación: 79672212

Edad: 44 años, 7 meses, 27 días

Fecha Nacimiento: 06-ene-1975

Fecha Ingreso: 02/sep/2019 11:07:57





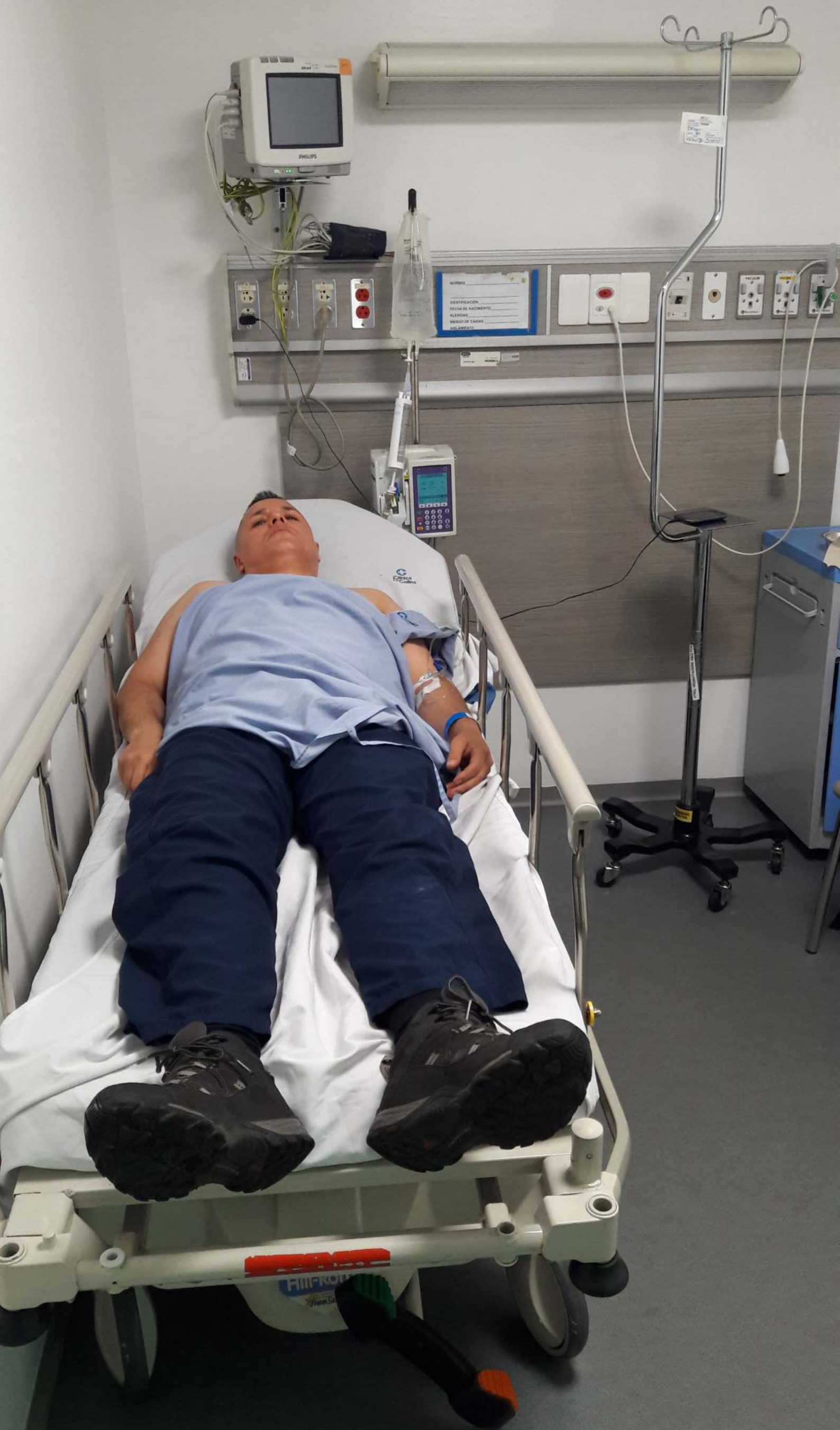

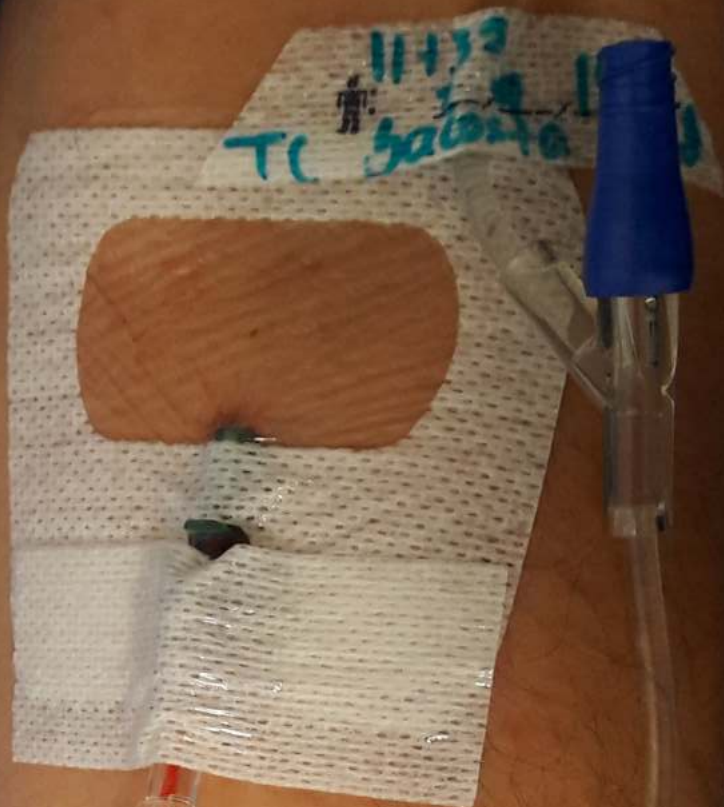

KRAUFF SCHWANHAGUSER
Identificación: 79672212
Edad: 44 años, 7 meses, 27 días
Fecha Nacimiento: 06-ene-1975
Fecha Ingreso: 02/sep/2019 11:07:57



Clínica
La Colina

medres DA4
KAVOK SCHWANHAUSER
NORMAL
0
8

Kräuff Schwanhaeuser
M.D., M.B.A., Ph.D., M.A., Ph.D.
General Surgery



SAMSUNG



18:41



0313109922

Conectando...

Altavoz

Cancelar

WIFI

SAMSUNG



18:41



NUMERO NO ESTA EN USO
0313109922

Wifi



18:43



GUZ



Senor Guzman, me preguntan si tengo prepagada. Me quede esperando su llamada. En caso de pago con quien debe comunicarse la clinica La Colina? El numero del contratista en la valla no sirve. nos

Opciones

Reenviar

Atrás



18:43



GUZ



comunicamos con acueducto.
Quedo atento a su llamada
A:GUZ
02/09/19 18:40

Opciones

Reenviar

Atrás



22:59



GUZ



Senor Guzman me dieron de alta.la
medico me informa que ninun
seguradora se comunico con la
clinica.vamos a faturacion. Cual es
l seguradora?

A:GUZ

Opciones

Reenviar

Atrás

idime

E01-1552850

79672212

07/09/2019

KRAUFF RAINER SCHWANHAEUSER WL
44 a 8 m TEL. 3112774546
RM CEREBRO



01E01-155285001B

08:53 pm

idime

E01-1552850

79672212

07/09/2019

KRAUFF RAINER SCHWANHAEUSER WL
44 a 8 m TEL. 3112774546
RM COLUMNA CERVICAL



01E01-155285002B

08:53 pm



JUSTICIA
PARA TODOS

CASA DE JUSTICIA DE _____

CENTRO DE RECEPCIÓN E INFORMACIÓN CRI

Remisión Interna N°

D 01 M 09 A 2019 HORA 11:00am

DIRIJASE A Fiscalía G.N.

IDENTIFICACIÓN DEL USUARIO

C.C. N° 79.672.212

NOMBRE Krauff Rainer S.

DESCRIPCIÓN DEL ASUNTO

Lesiones - Repaso a Daño.

Señor (a) Usuario(a): cualquier inquietud, queja o sugerencia relacionada con el servicio prestado por alguna de las Entidades de la Casa de Justicia, por favor hágala saber a los funcionarios del CRI o al Coordinador de la Casa; ó escribanos al correo

atencionalciudadano@scj.gov.co

Bogotá, D.C. 08 de Septiembre de 2019.

Señores

1. Gerencia General.
2. Oficina de investigaciones Disciplinarias.
3. Dirección de Seguridad.
4. Dirección de Seguros.
5. Gerencia Jurídica.
6. Oficina de Asesoría Legal.
7. Gerencia Corporativa, Planeamiento y Control.
8. Dirección Gestión de calidad y Procesos.

Empresa de Acueducto y Alcantarillado de Bogotá
Av. Calle 24 # 37-15
Bogotá, D.C.

TURNO

812

FECHA Y HORA 09/09/2019 14:34:10

RADICACION

No se retire puede perder su Turno

Asunto: Derecho de petición, artículo 23 de la Const

Yo, **Kräuff Rainer Schwanhaeuser Wulff**, identificado con cédula de ciudadanía 79'672.212, expedida en la ciudad de Bogotá, vecino de esta ciudad (información de contacto al final), por medio de la presente y haciendo ejercicio del derecho de petición consagrado en el artículo 23 de la Constitución Política Nacional y con el lleno de los requisitos del artículo 5° del Código Contencioso Administrativo, **teniendo en cuenta todas las implicaciones legales y morales, con base de los hechos a continuación**, me permito muy respetuosamente informales y solicitarles lo siguiente:

Relato de los hechos ocurridos:

Primero que todo mi nerviosismo se base en el nivel de preparación que tengo, el tiempo y dinero que invertí para llegar a este punto y la sintomatología que presento.

Soy médico, con una maestría en administración de negocios, un doctorado en medicina preventiva, epidemiología en higiene, una maestría en gestión de la calidad y un doctorado en salud pública.

Poseo una especialización en salud ocupacional.

Desde el punto de vista clínico asistencial, tengo una especialización en cirugía general con un fellow en cirugía vascular.

Krauff Schwanhaeuser - Derecho de petición - Lesiones culposas / personales



























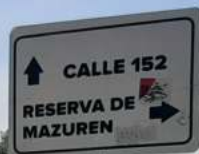

CALLE 152 A MAZUREN II
Nº 54-38 AGRUPACION

















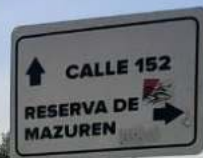

PELIGRO NO PASE

PELIGRO NO PASE

PELIGRO NO PASE





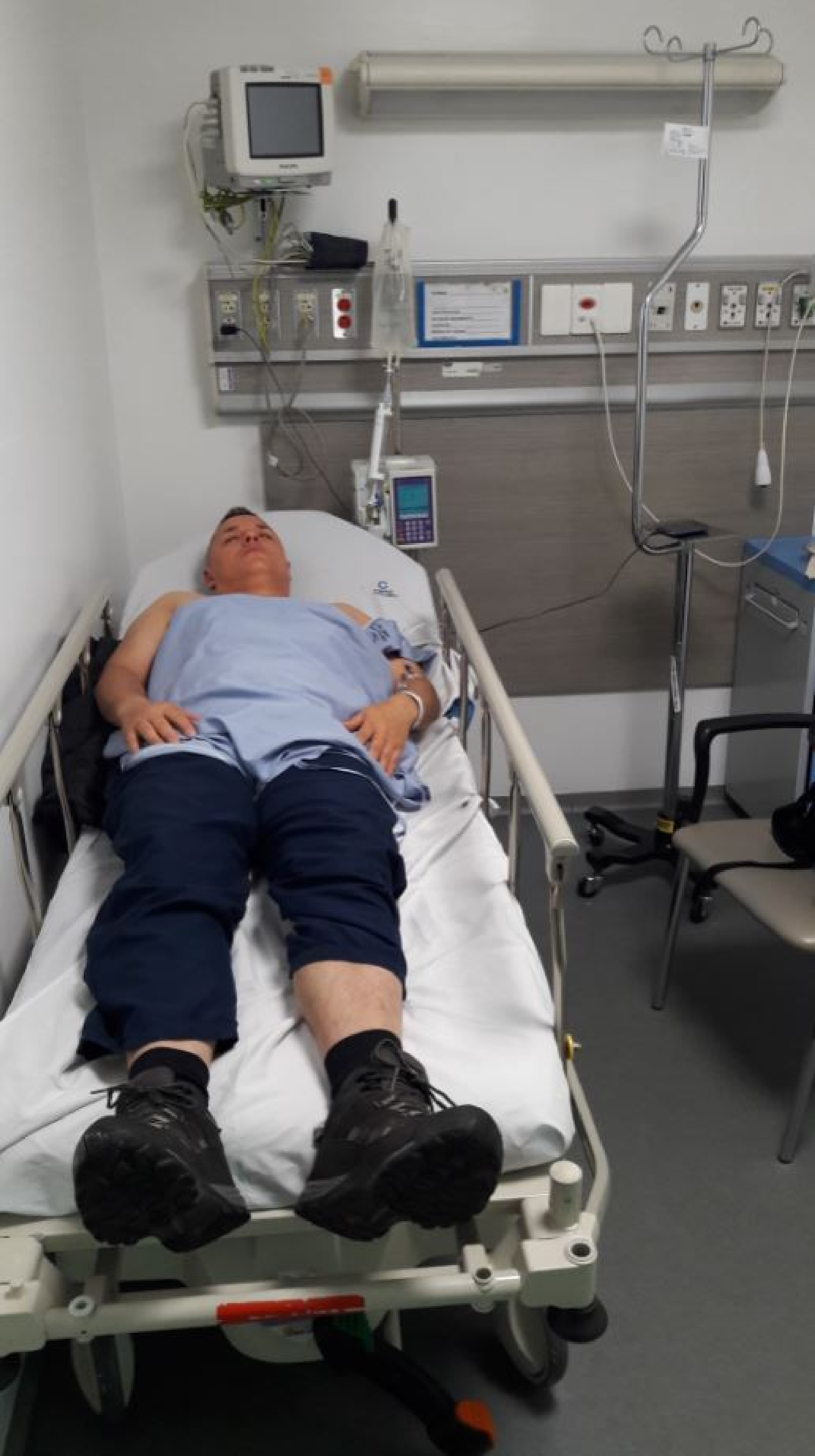

KRAUFF SCHWANHAGUSER

Identificación: 79672212

Edad: 44 años, 7 meses, 27 días

Fecha Nacimiento: 06-ene-1975

Fecha Ingreso: 02/sep/2019 11:07:57





























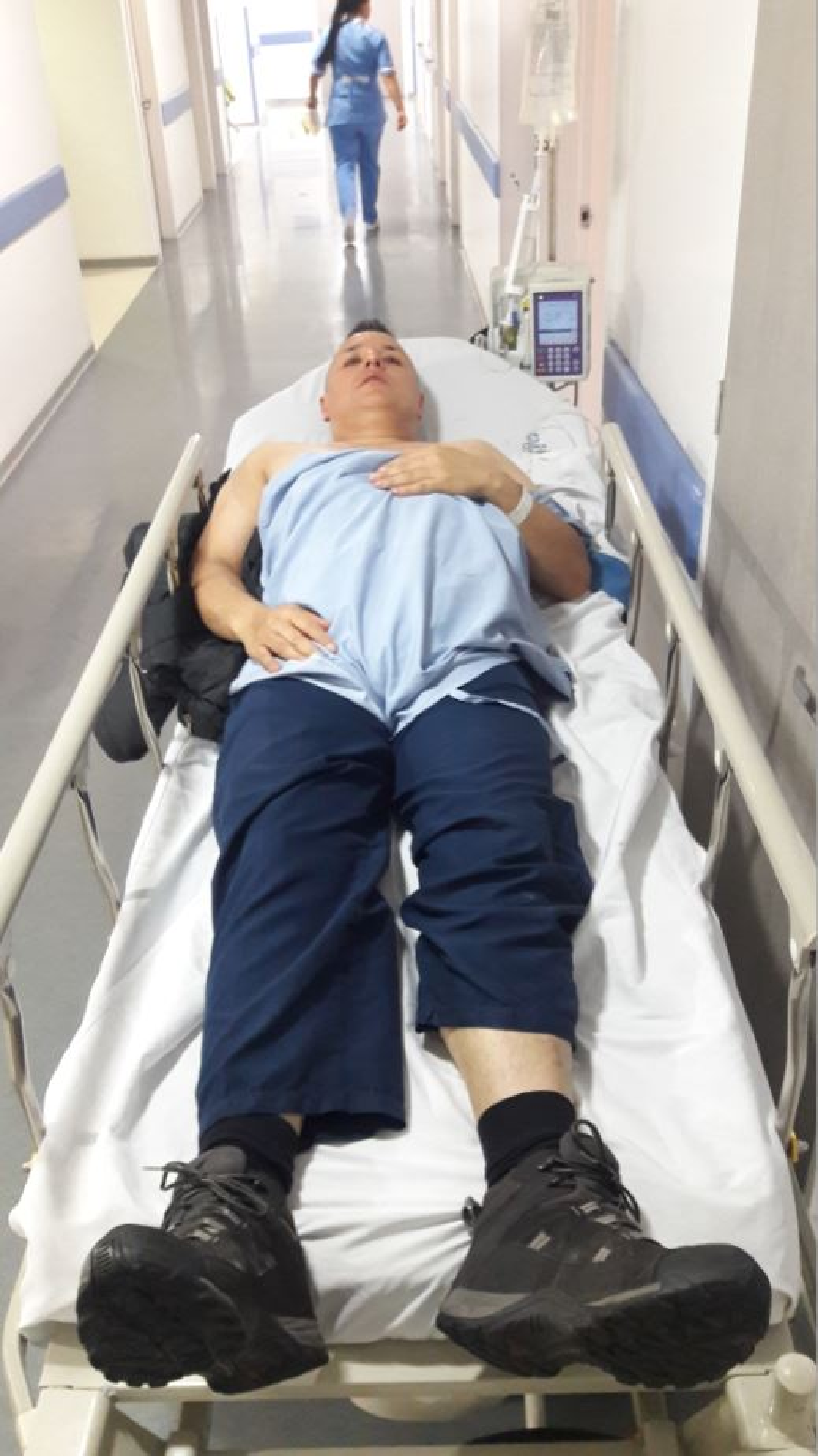

¡ATENCIÓN!

OBRAS DE RENOVACIÓN EN SECTORES CRÍTICOS
DEL CANAL CÓRDOBA Y RENOVACIÓN
TRAMO CRÍTICO DEL INTERCEPTOR
CÓRDOBA - DERECHO
LOCALIDAD DE SUBA.

CONTRATO 1.04.0000.0001.0001
PROYECTO 1.04.0000.0001.0001
DISEÑO Y CONSTRUCCIÓN DE OBRAS DE
RENOVACIÓN DEL CANAL CÓRDOBA - DERECHO
TRAMO CRÍTICO DEL INTERCEPTOR
CÓRDOBA - DERECHO LOCALIDAD DE SUBA
PROYECTO 1.04.0000.0001.0001
CONSTRUCCION CON INFRAESTRUCTURA S.A.S.

equeducto



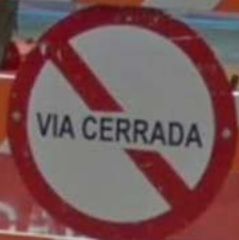

Google





Fotodocumentación traumatismo cráneo-encefálico con valla Acueducto, Agua y Alcantarillado de Bogotá - 2019-09-02
Kräuff Schwanhaeuser - c.c. 79672212





Fotodocumentación traumatismo cráneo-encefálico con valla Acueducto, Agua y Alcantarillado de Bogotá - 2019-09-02
Kräuff Schwanhaeuser - c.c. 79672212

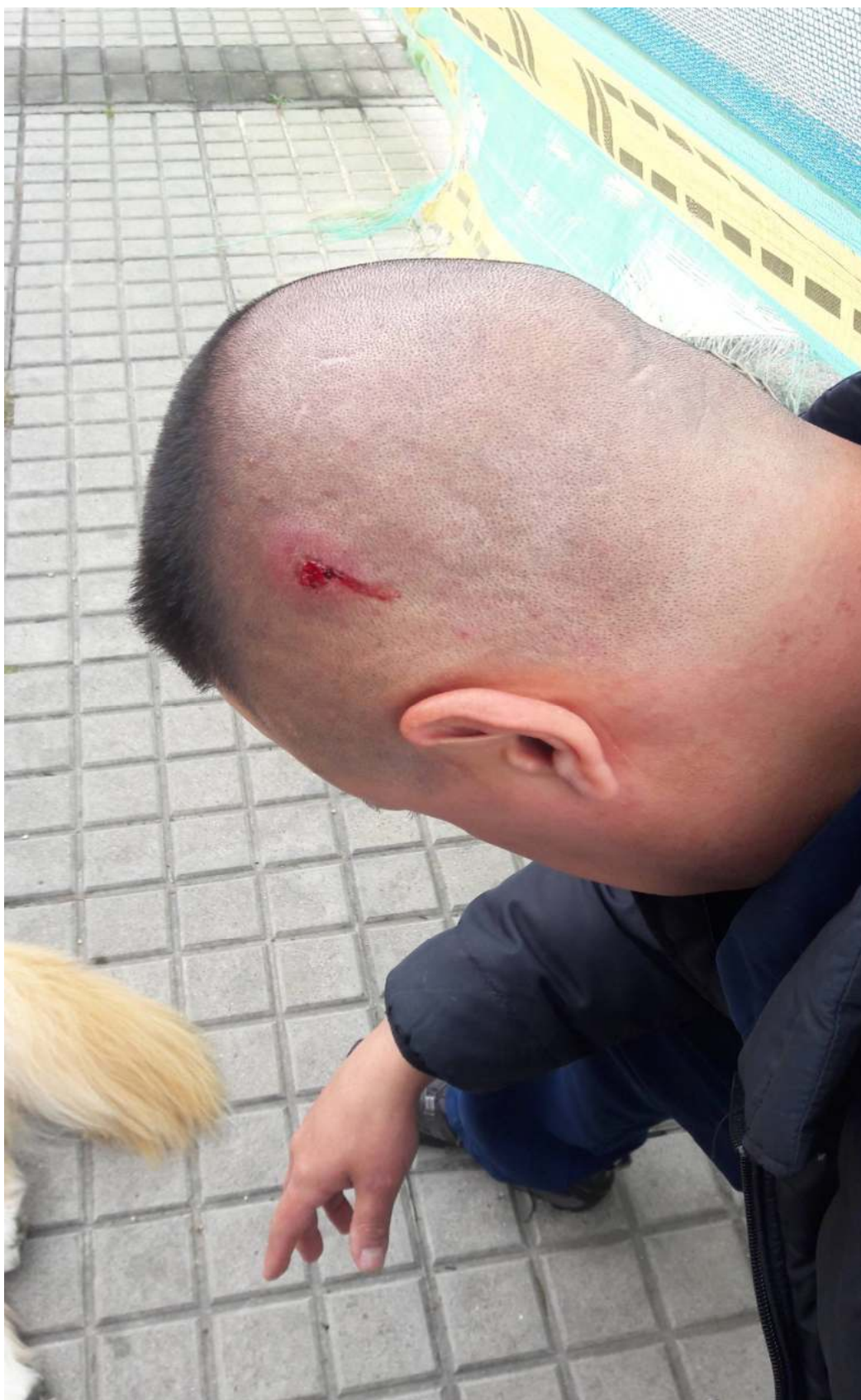

Fotodocumentación traumatismo cráneo-encefálico con valla Acueducto, Agua y Alcantarillado de Bogotá - 2019-09-02
Kräuff Schwanhaeuser - c.c. 79672212



Fotodocumentación traumatismo cráneo-encefálico con valla Acueducto, Agua y Alcantarillado de Bogotá - 2019-09-02
Kräuff Schwanhaeuser - c.c. 79672212



**Aquí con el señor Guzmán - Se presenta como jefe de obra.
Las dos personas que aparecen de chaqueta naranja son las que me lleva de urgencia a la Clínica La Colina en un taxi, dejándome botado. No informan en la Clínica que tuve un accidente en la obra del Acueducto, por ende la responsabilidad de pago tocó resolverla.**

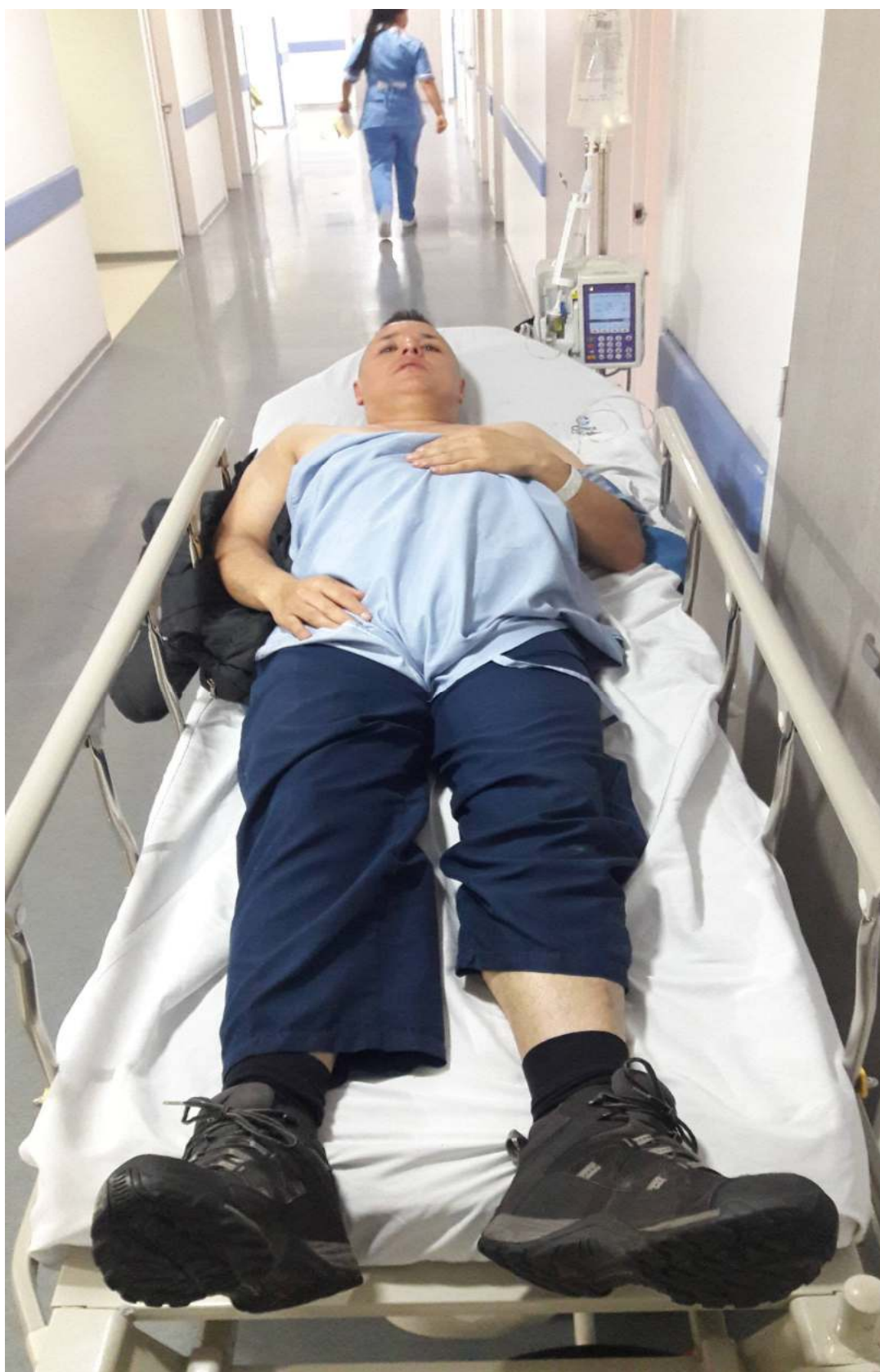

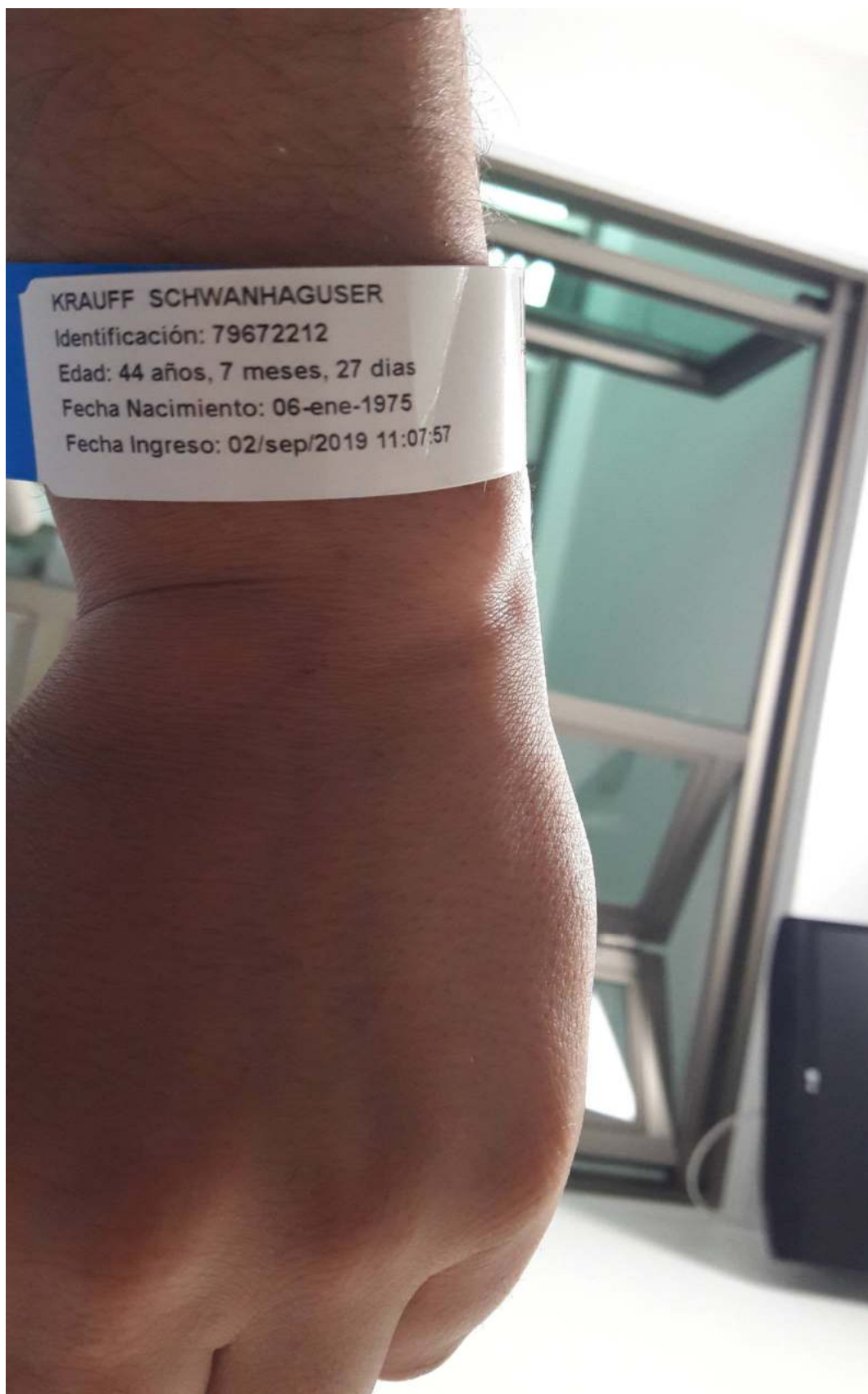

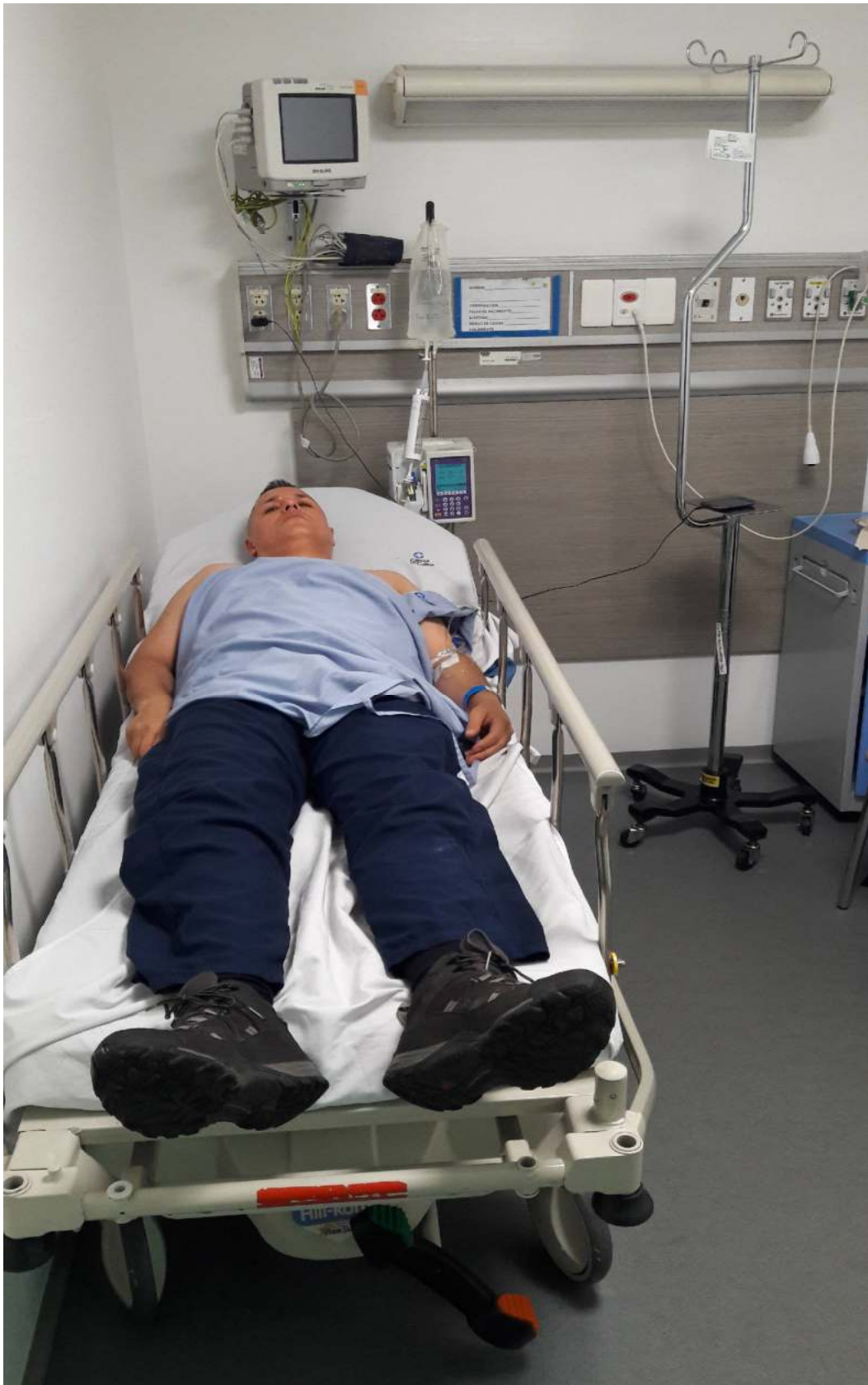

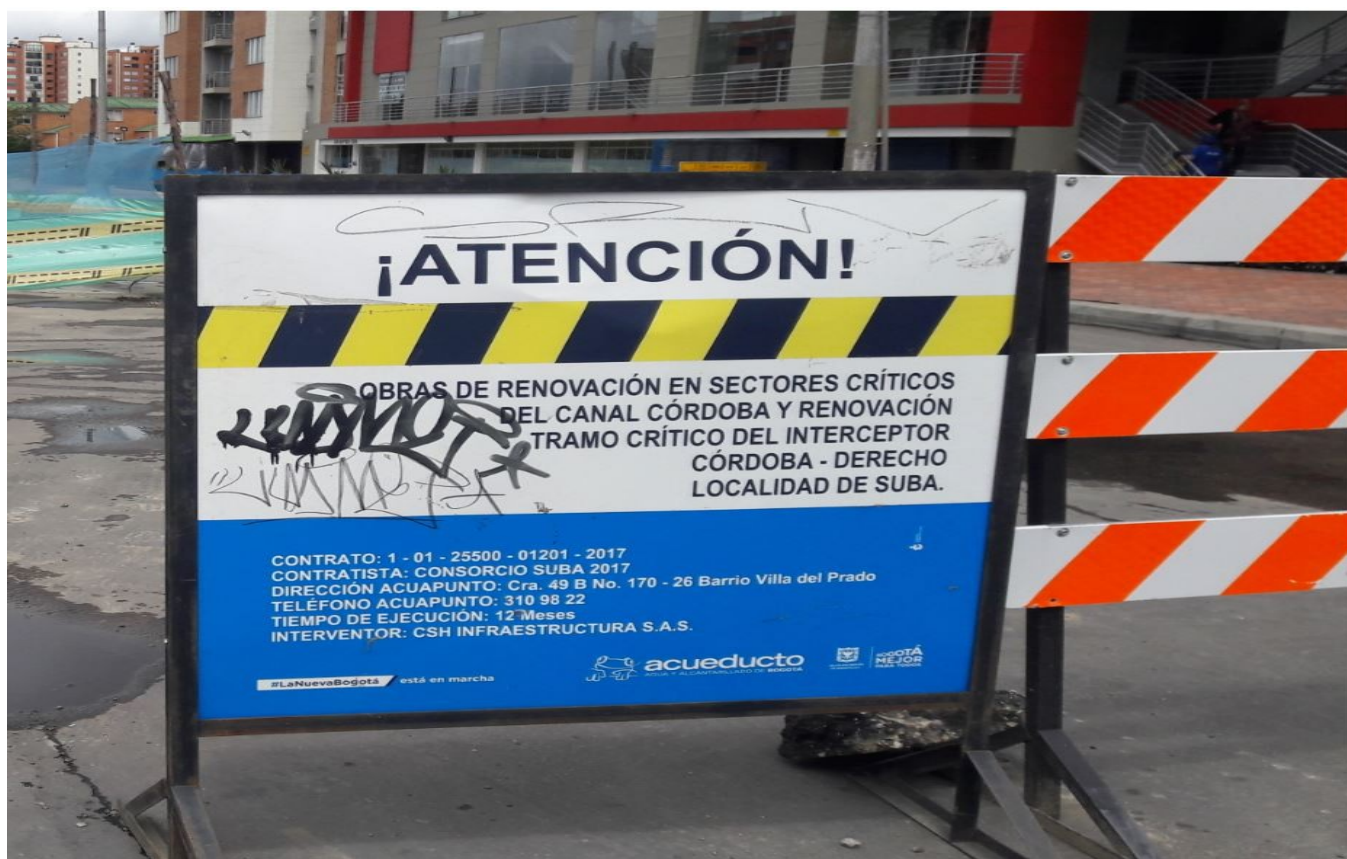

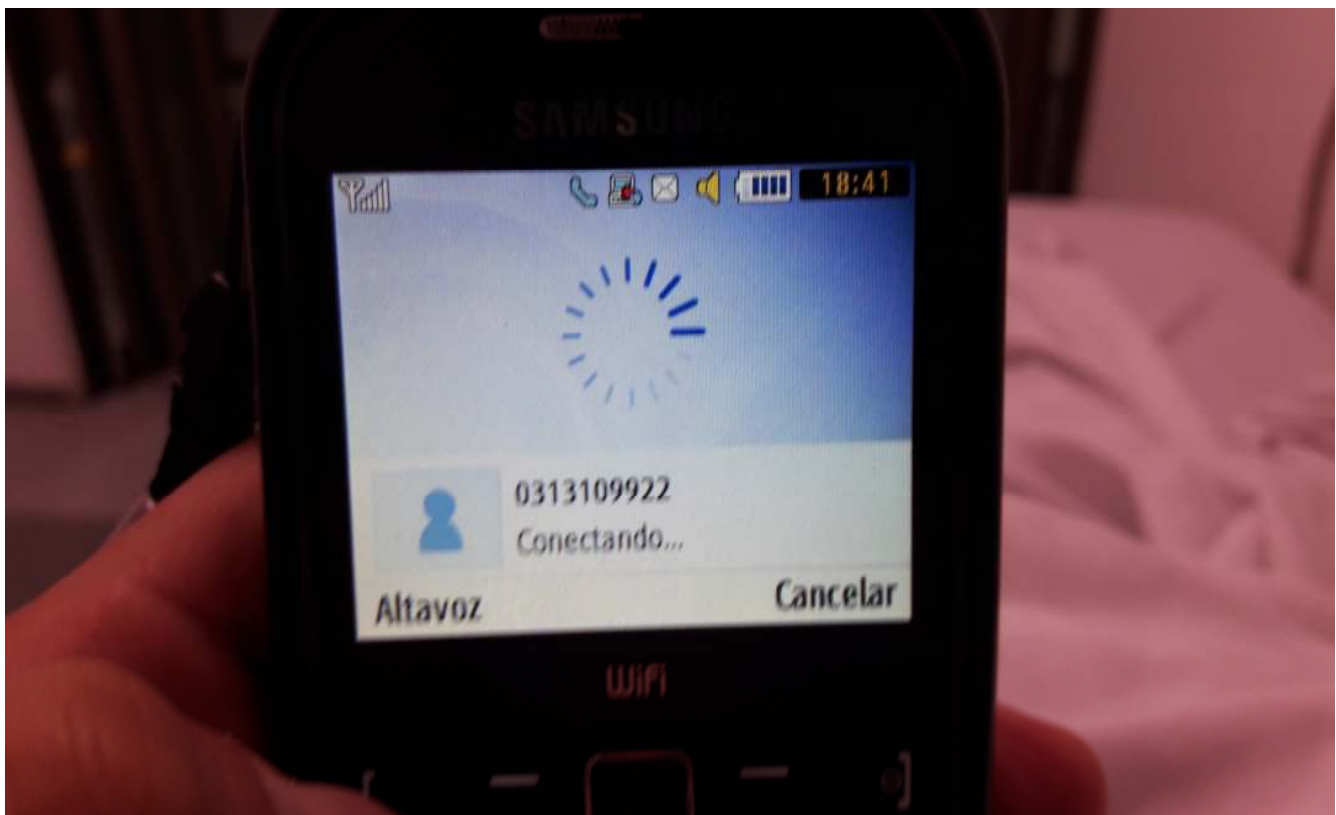

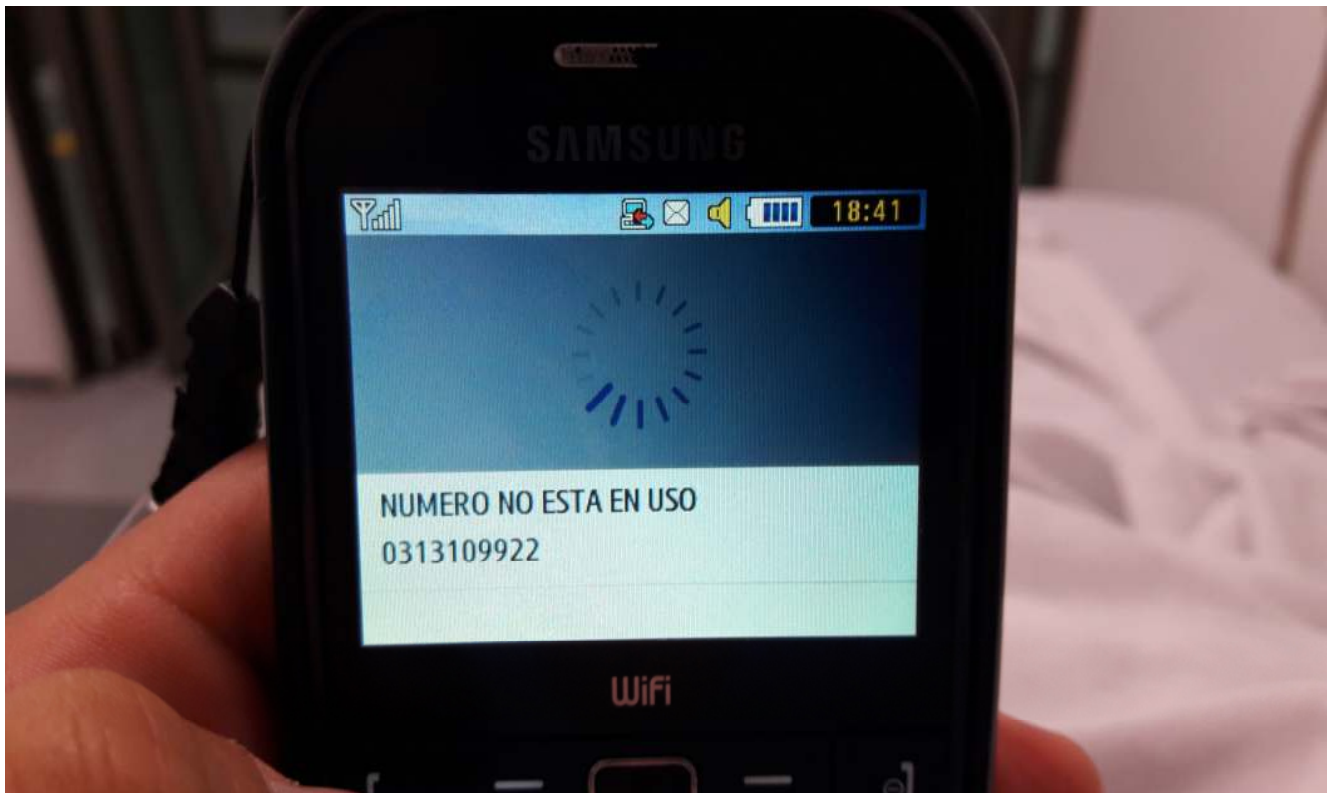

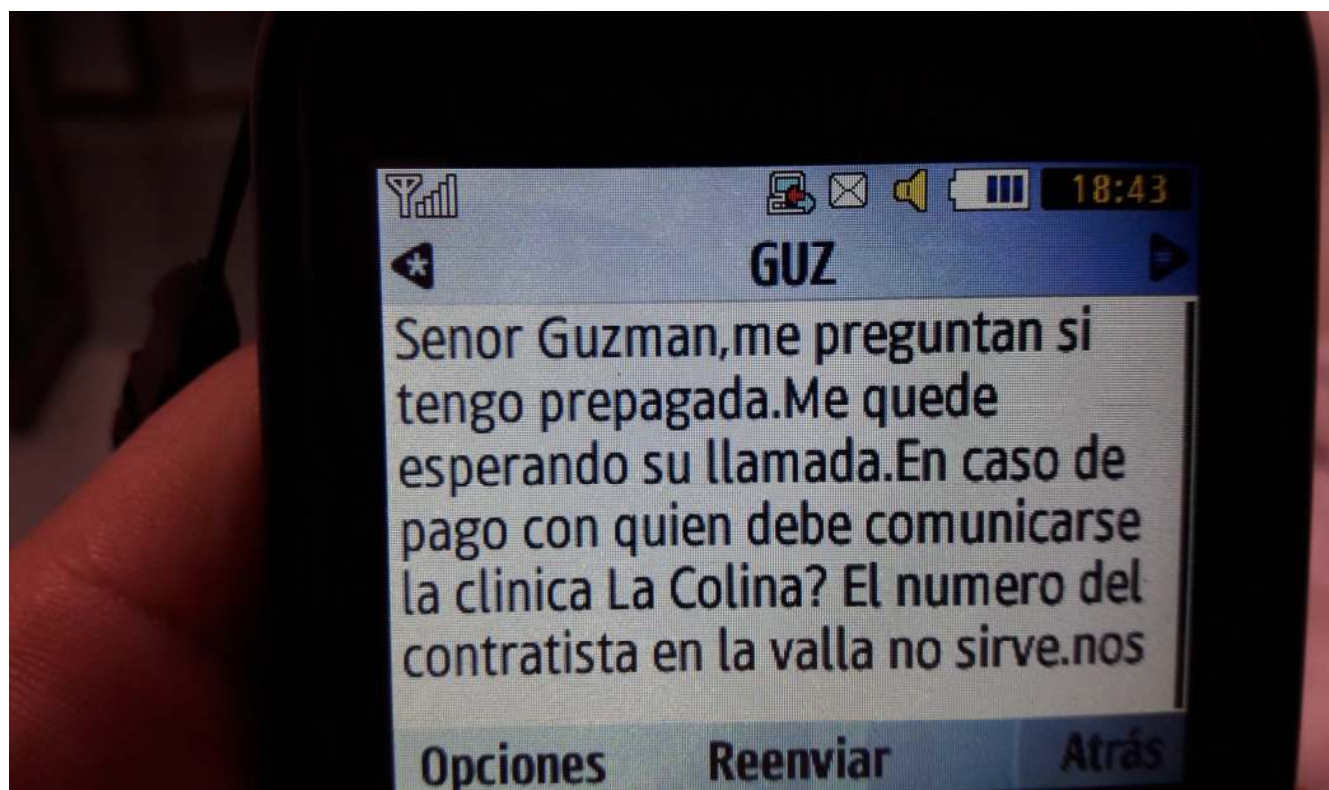

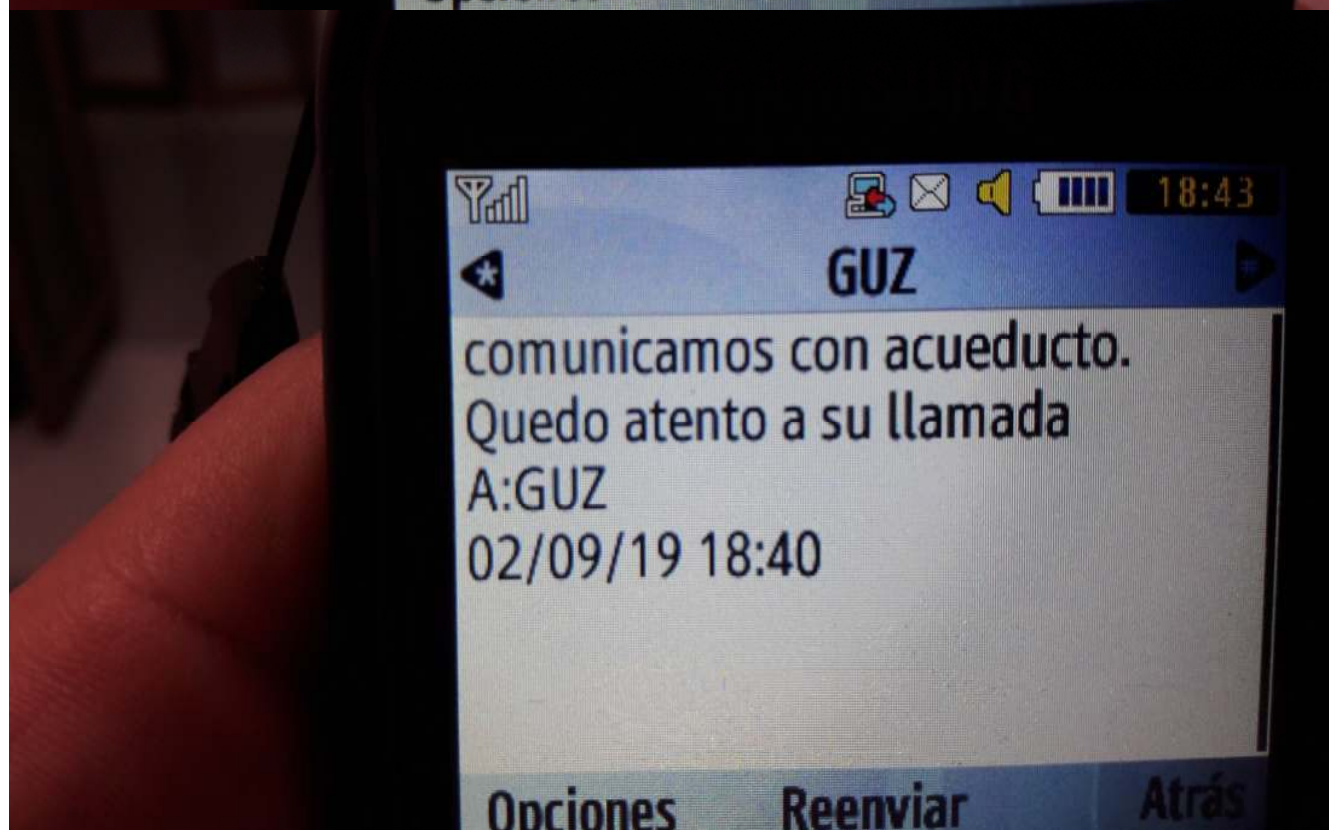

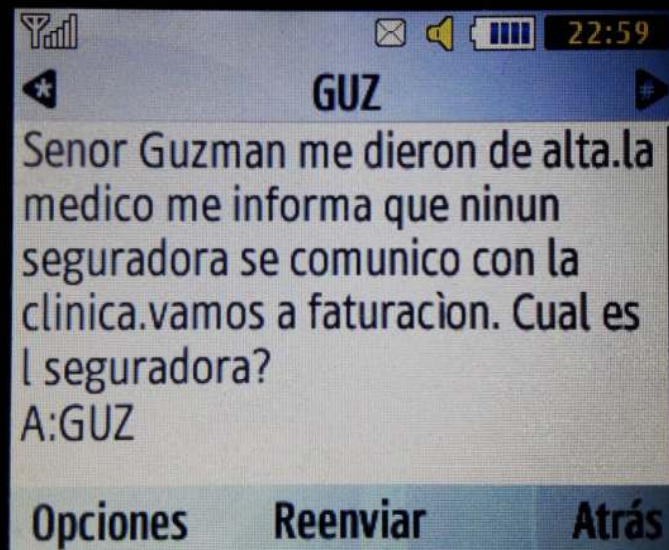

idime E01-1552850
79672212
07/09/2019

KRAUFF RAINER SCHWANHAEUSER WL
44 a 8 m TEL. 3112774546
RM CEREBRO

01E01-155285001B 08:53 pm

idime E01-1552850
79672212
07/09/2019

KRAUFF RAINER SCHWANHAEUSER WL
44 a 8 m TEL. 3112774546
RM COLUMNA CERVICAL

01E01-155285002B 08:53 pm

CASA DE JUSTICIA DE
CENTRO DE RECEPCIÓN E INFORMACIÓN CRI
Remisión Interna N°
D 01 M 09 A 2019 HORA 11:00am
DIRIJASE A Fiscalía G.N.
IDENTIFICACIÓN DEL USUARIO
C.C. N° 79.672.212
NOMBRE Krauff Rainer S.
DESCRIPCIÓN DEL ASUNTO
Lesiones - Reparo a Daño.

Señor (a) Usuario(a): cualquier inquietud, queja o sugerencia relacionada con el servicio prestado por alguna de las Entidades de la Casa de Justicia, por favor hágala saber a los funcionarios del CRI o al Coordinador de la Casa; ó escribanos al correo atencionalciudadano@scj.gov.co

Bogotá, D.C. 08 de Septiembre de 2019.

Señores

1. Gerencia General.
2. Oficina de investigaciones Disciplinarias.
3. Dirección de Seguridad.
4. Dirección de Seguros.
5. Gerencia Jurídica.
6. Oficina de Asesoría Legal.
7. Gerencia Corporativa, Planeamiento y Control.
8. Dirección Gestión de calidad y Procesos.

Empresa de Acueducto y Alcantarillado de Bogotá
Av. Calle 24 # 37-15
Bogotá, D.C.

TURNO

812

FECHA Y HORA 09/09/2019 14:34:10

RADICACION

No se retire puede perder su Turno

Asunto: Derecho de petición, artículo 23 de la Const

Yo, **Kräuff Rainer Schwanhaeuser Wulff**, identificado con cédula de ciudadanía 79'672.212, expedida en la ciudad de Bogotá, vecino de esta ciudad (información de contacto al final), por medio de la presente y haciendo ejercicio del derecho de petición consagrado en el artículo 23 de la Constitución Política Nacional y con el lleno de los requisitos del artículo 5° del Código Contencioso Administrativo, **teniendo en cuenta todas las implicaciones legales y morales, con base de los hechos a continuación**, me permito muy respetuosamente informales y solicitarles lo siguiente:

Relato de los hechos ocurridos:

Primero que todo mi nerviosismo se base en el nivel de preparación que tengo, el tiempo y dinero que invertí para llegar a este punto y la sintomatología que presento.

Soy médico, con una maestría en administración de negocios, un doctorado en medicina preventiva, epidemiología en higiene, una maestría en gestión de la calidad y un doctorado en salud pública. Poseo una especialización en salud ocupacional.

Desde el punto de vista clínico asistencial, tengo una especialización en cirugía general con un fellow en cirugía vascular.

Krauff Schwanhaeuser - Derecho de petición - Lesiones culposas / personales

Página 1 de 8

Es importante resaltar que los palos de madera que sostienen las lonas fueron recortados exclusivamente en el sitio donde tuvo el accidente, lo cual se puede evidenciar a lo largo de la calle y de la obra en la cra 55.











Cra 55 con calle 153

