# .,Valoraciones / Exámenes / Terapias realizadas en Colombia desde el traumatismo 2019-09-02 a 2019-09-07 y 2020-11-09 a 2021-10-31

| Fecha | Hora | Cita especialidad | Paraclínicos | Lugar de atención | Ciudad |
|---|---|---|---|---|---|
| 02/09/2019 | 11:07 | Ingreso a Urgencias | Valoración de ingreso - observación adultos. | Clínica La Colina Cl 167 # 72 - 07 | Bogotá |
| 02/09/2019 | | Radiología | Realización de exámenes:<br>• TAC cráneo.<br>• TAC columna cervical.<br>• Rx hombro izquierdo. | Clínica La Colina Cl 167 # 72 - 07 | Bogotá |
| 02/09/2019 | 22:43 | Oftalmología | Valoración de urgencia. | Clínica La Colina Cl 167 # 72 - 07 | Bogotá |
| 02/09/2019 | 23:47 | Egreso de Urgencias | Valoración de egreso. | Clínica La Colina Cl 167 # 72 - 07 | Bogotá |
| 07/09/2019 | 20:53 | Radiología * | Realización de exámenes particular:<br>• RMN simple cerebro.<br>• RMN simple columna cervical. | IDIME - Lago Cl 76 # 13 - 46 | Bogotá |
| 17/09/2019 | 07:30 | Oftalmología | Valoración inicial. | Hospital Universitario Bohunice | Brno |
| 17/09/2019 | -- | Oftalmología | Realización de exámenes:<br>• Ultrasonido ojos.<br>• Tomografía óptica coherente.<br>• Perímetro.<br>• Topografía de córnea - Orbscan. | Hospital Universitario Bohunice | Brno |
| 17/09/2019 | 12:34 | Oftalmología | Valoración con resultados. Remisiones:<br>• Otorrinolaringología.<br>• Neurología.<br><br>Órdenes médicas:<br>• Potenciales visuales evocados (VEP). | Hospital Universitario Bohunice | Brno |
| 20/09/2019 | 07:00 | Oftalmología | Potenciales visuales evocados (VEP). | Hospital Universitario Bohunice | Brno |
| 01/10/2019 | 07:30 | Oftalmología | Control. | Hospital Universitario Bohunice | Brno |
| 01/10/2019 | -- | Oftalmología | Realización de exámenes:<br>• Ultrasonido ojos.<br>• Tomografía óptica coherente. | Hospital Universitario Bohunice | Brno |

| | | | | | |
|---|---|---|---|---|---|
| 01/10/2019 | 10:53 | Oftalmología | Valoración con resultados.<br><br>Remisiones:<br>• Neuro-oftalmología.<br>• Neurología.<br>• Neurocirugía.<br>• Otorrinolaringología. | Hospital Universitario Bohunice | Brno |
| 01/10/2019 | 11:20 | Neurología | Valoración inicial.<br><br>Órdenes médicas:<br>• Electromiografía. | Hospital Universitario Bohunice | Brno |
| 14/10/2019 | 07:30 | Neurología | Realización de exámenes:<br>• Electromiografía miembros sup. | Hospital Universitario Bohunice | Brno |
| 14/10/2019 | 10:36 | Neurología | Control con resultados. | Hospital Universitario Bohunice | Brno |
| 17/10/2019 | 13:49 | Otorrinolaringología | Valoración inicial. | Hospital Universitario Bohunice | Brno |
| 17/10/2019 | -- | Otorrinolaringología | Realización de exámenes:<br>• Audiometría.<br>• Timpanometría. | Hospital Universitario Bohunice | Brno |
| 17/10/2019 | 14:33 | Otorrinolaringología | Valoración con resultados. | Hospital Universitario Bohunice | Brno |
| 04/11/2019 | 10:00 | Oftalmología | Control. | Hospital Universitario Bohunice | Brno |
| 04/11/2019 | -- | Oftalmología | Realización de exámenes:<br>• Ultrasonido ojos.<br>• Tomografía óptica coherente. | Hospital Universitario Bohunice | Brno |
| 04/11/2019 | 14:57 | Oftalmología | Valoración con resultados.<br><br>Remisiones:<br>• Neurología. | Hospital Universitario Bohunice | Brno |
| 07/11/2019 | 15:00 | Neurología | Valoración inicial. | Neurologie Lidická s.r.o. | Brno |
| 07/11/2019 | 15:45 | Neurología | Remisiones:<br>• Fisioterapia cervical.<br><br>Ordenes médicas:<br>• Potenciales evocados sensitivos (SEP). | Neurologie Lidická s.r.o. | Brno |

| | | | | | |
|---|---|---|---|---|---|
| | | | • Potenciales evocados motores (MEP).<br>• Potenciales evocados auditivos tronco cefálicos (BAEP). | | |
| 18/11/2019 | 08:45 | Fisioterapia y Rehabilitación | Valoración inicial. | Hospital Universitario Bohunice | Brno |
| 18/11/2019 | 09:37 | Fisioterapia y Rehabilitación | Ordenes médicas:<br>• Ciclo de fisioterapia cervical x 8. | Hospital Universitario Bohunice | Brno |
| 21/11/2019 | 07:30 | Neurología Laboratorio de electrofisiología | Realización de exámenes:<br>• Potenciales evocados sensitivos (SEP).<br>• Potenciales evocados motores (MEP).<br>• Potenciales evocados auditivos tronco cefálicos (BAEP). | Hospital Universitario Bohunice | Brno |
| 28/11/2019 | 09:40 | Neurología | Valoración con resultados. | Neurologie Lidická s.r.o. | Brno |
| 28/11/2019 | 10:15 | Neurología | Remisiones:<br>• Otorrinolaringología. | Neurologie Lidická s.r.o. | Brno |
| 04/12/2019 | 07:00 | Fisioterapia y Rehabilitación | Realización fisioterapia (60 min):<br>• Ultrasonido.<br>• Electroterapia.<br>• Kinesioterapia.<br>• Masajes. | Hospital Universitario Bohunice | Brno |
| 05/12/2019 | 14:15 | Otorrinolaringología | Control con resultados. | Hospital Universitario Bohunice | Brno |
| 06/12/2019 | 12:30 | Fisioterapia y Rehabilitación | Realización fisioterapia (60 min):<br>• Ultrasonido.<br>• Electroterapia.<br>• Kinesioterapia.<br>• Masajes. | Hospital Universitario Bohunice | Brno |
| 09/12/2019 | 08:30 | Neurología | Control. | Neurologie Lidická s.r.o. | Brno |
| 10/12/2019 | 07:30 | Fisioterapia y Rehabilitación | Realización fisioterapia (60 min):<br>• Ultrasonido.<br>• Electroterapia.<br>• Kinesioterapia.<br>• Masajes. | Hospital Universitario Bohunice | Brno |
| 12/12/2019 | 07:00 | Fisioterapia y Rehabilitación | Realización fisioterapia (60 min):<br>• Ultrasonido.<br>• Electroterapia. | Hospital Universitario Bohunice | Brno |

| | | | | | |
|---|---|---|---|---|---|
| | | | • Kinesioterapia.<br>• Masajes. | | |
| 17/12/2019 | 07:00 | Fisioterapia y Rehabilitación | Realización fisioterapia (60 min):<br>• Ultrasonido.<br>• Electroterapia.<br>• Kinesioterapia.<br>• Masajes. | Hospital Universitario Bohunice | Brno |
| 19/12/2019 | 07:00 | Fisioterapia y Rehabilitación | Realización fisioterapia (60 min):<br>• Ultrasonido.<br>• Electroterapia.<br>• Kinesioterapia.<br>• Masajes. | Hospital Universitario Bohunice | Brno |
| 20/12/2019 | 07:00 | Oftalmología | Control. | Hospital Universitario Bohunice | Brno |
| 20/12/2019 | 08:47 | Oftalmología | Realización de exámenes:<br>• Ultrasonido ojos.<br>• Tomografía óptica coherente.<br>Control en 3 meses. | Hospital Universitario Bohunice | Brno |
| 11/01/2020 | 10:41 | Farmacia * | Compra - Pedido domiciliario de medicamentos para vértigo:<br>• Vertigoheel x 100, 1 tab / 8 h.<br>• Traumeel x 50, 1 tab / 8 h.<br>• Lymphomyosot x 100, 3 gotas / 4 h.<br>• Neurexan x 50, 1 tab / 8 h. | La Farmacia Homeopática S.A.S. Cl 116 # 15b - 53 | Bogotá |
| 14/01/2020 | 08:30 | Neurología * | Realización de terapia particular:<br>• EEG biofeedback training. | Neurologie Lidická s.r.o. | Brno |
| 15/01/2020 | 12:30 | Fisioterapia y Rehabilitación | Realización fisioterapia (60 min):<br>• Ultrasonido.<br>• Electroterapia.<br>• Kinesioterapia.<br>• Masajes. | Hospital Universitario Bohunice | Brno |
| 17/01/2020 | 07:00 | Fisioterapia y Rehabilitación | Realización fisioterapia (60 min):<br>• Ultrasonido.<br>• Electroterapia.<br>• Kinesioterapia.<br>• Masajes. | Hospital Universitario Bohunice | Brno |
| 17/01/2020 | 09:30 | Neurología * | Realización de terapia particular:<br>• EEG biofeedback training. | Neurologie Lidická s.r.o. | Brno |
| 04/02/2020 | 07:00 | Neurología * | Realización de terapia particular:<br>• EEG biofeedback training. | Neurologie Lidická s.r.o. | Brno |
| 04/02/2020 | 08:30 | Inmunología | Toma de muestras. | Aki společnost s.r.o. | Brno |

| | | | | | |
|---|---|---|---|---|---|
| 05/02/2020 | 08.00 | Fisioterapia y Rehabilitación | Control después de procedimientos. | Hospital Universitario Bohunice | Brno |
| 05/02/2020 | 08:32 | Fisioterapia y Rehabilitación | Órdenes médicas:<br>Ciclo de fisioterapia cervical x 8. | Hospital Universitario Bohunice | Brno |
| 05/02/2020 | 10:00 | Otorrinolaringología Oto-neurología | Valoración inicial. | Hospital Universitario Santa Anna | Brno |
| 05/02/2020 | -- | Otorrinolaringología Oto-neurología | Realización de exámenes:<br>• Audiometría.<br>• Timpanometría.<br>• Tipización del tinitus. | Hospital Universitario Santa Anna | Brno |
| 05/02/2020 | 11:43 | Otorrinolaringología Oto-neurología | Valoración con resultados.<br><br>Remisiones:<br>• Oto-neurología.<br><br>Órdenes médicas:<br>• Potenciales Evocados Auditivos de Tronco Cerebral (BERA). | Hospital Universitario Santa Anna | Brno |
| 05/02/2020 | 12:00 | Medicina laboral | Valoración inicial | Hospital Universitario Santa Anna | Brno |
| 05/02/2020 | 13:01 | Medicina laboral | Realización de exámenes:<br>• Pletismografía arterial de miembros superiores.<br>Valoración de resultados. | Hospital Universitario Santa Anna | Brno |
| 06/02/2020 | 09:00 | Neurología * | Realización de terapia particular:<br>• EEG biofeedback training. | Neurologie Lidická s.r.o. | Brno |
| 11/02/2020 | 07:00 | Neurología * | Realización de terapia particular:<br>• EEG biofeedback training. | Neurologie Lidická s.r.o. | Brno |
| 12/02/2020 | 08:30 | Fisioterapia y Rehabilitación | Realización fisioterapia (60 min):<br>• Ultrasonido.<br>• Electroterapia.<br>• Kinesioterapia.<br>• Masajes. | Hospital Universitario Bohunice | Brno |
| 13/02/2020 | 09:00 | Neurología * | Realización de terapia particular:<br>• EEG biofeedback training. | Neurologie Lidická s.r.o. | Brno |
| 18/02/2020 | 11:00 | Inmunología | Control con resultados. | Aki společnost s.r.o. | Brno |
| 21/02/2020 | 12:30 | Fisioterapia y Rehabilitación | Realización fisioterapia (60 min):<br>• Ultrasonido.<br>• Electroterapia. | Hospital Universitario Bohunice | Brno |

| | | | | | |
|---|---|---|---|---|---|
| | | | • Kinesioterapia.<br>• Masajes. | | |
| 21/02/2020 | 16:00 | Neurología * | Realización de terapia particular:<br>• EEG biofeedback training. | Neurologie Lidická s.r.o. | Brno |
| 24/02/2020 | 15:00 | Fisioterapia y Rehabilitación | Realización fisioterapia (60 min):<br>• Ultrasonido.<br>• Electroterapia.<br>• Kinesioterapia.<br>• Masajes. | Hospital Universitario Bohunice | Brno |
| 25/02/2020 | 11:00 | Inmunología | Control con resultados completos. | Aki společnost s.r.o. | Brno |
| 26/02/2020 | 12:30 | Fisioterapia y Rehabilitación | Realización fisioterapia (60 min):<br>• Ultrasonido.<br>• Electroterapia.<br>• Kinesioterapia.<br>• Masajes. | Hospital Universitario Bohunice | Brno |
| 28/02/2020 | 08:00 | Neurología * | Realización de terapia particular:<br>• EEG biofeedback training. | Neurologie Lidická s.r.o. | Brno |
| 02/03/2020 | 15:00 | Neurología | Control.<br><br>Órdenes médicas:<br>• Electromiografía. | Neurologie Lidická s.r.o. | Brno |
| 02/03/2020 | 16:00 | Neurología * | Realización de terapia particular:<br>• EEG biofeedback training. | Neurologie Lidická s.r.o. | Brno |
| 03/03/2020 | 15:00 | Fisioterapia y Rehabilitación | Realización fisioterapia (60 min):<br>• Ultrasonido.<br>• Electroterapia.<br>• Kinesioterapia.<br>• Masajes. | Hospital Universitario Bohunice | Brno |
| 06/03/2020 | 09:15 | Fisioterapia y Rehabilitación | Realización fisioterapia (60 min):<br>• Ultrasonido.<br>• Electroterapia.<br>• Kinesioterapia.<br>• Masajes. | Hospital Universitario Bohunice | Brno |
| 10/03/2020 | 12:30 | Fisioterapia y Rehabilitación | Realización fisioterapia (60 min):<br>• Ultrasonido.<br>• Electroterapia.<br>• Kinesioterapia.<br>• Masajes. | Hospital Universitario Bohunice | Brno |
| 13/03/2020 | 15:00 | Neurología * | Realización de terapia particular:<br>• EEG biofeedback training. | Neurologie Lidická s.r.o. | Brno |
| 16/03/2020 | 12:30 | Fisioterapia y Rehabilitación | Realización fisioterapia (60 min):<br>• Ultrasonido.<br>• Electroterapia. | Hospital Universitario Bohunice | Brno |

| | | | | | |
|---|---|---|---|---|---|
| | | | • Kinesioterapia.<br>• Masajes. | | |
| 24/03/2020 | 10:00 | Oftalmología urgencias | Valoración de urgencias por visión en túnel.<br><br>Realización de exámenes:<br>• Ultrasonido ojos.<br>• Goldman. | Hospital Universitario Santa Anna | Brno |
| 24/03/2020 | 14:21 | Oftalmología urgencias | Remisiones:<br>• Neurología. | Hospital Universitario Santa Anna | Brno |
| 24/03/2020 | 15:30 | Neurología | Órdenes médicas:<br>• RMN simple cerebro.<br>• Potenciales visuales evocados (VEP).<br>• Tomografía óptica coherente. | Neurologie Lidická s.r.o. | Brno |
| 24/03//2020 | 15:30 | Neurología | • **Incapacidad laboral 15 días.** | Neurologie Lidická s.r.o. | Brno |
| 25/03/2020 | 08:00 | Radiología | Realización RMN simple cerebro. | Affidea Brno s.r.o. | Brno |
| 03/04/2020 | 08:00 | Oftalmología Neuro-Oftalmología | Valoración y control. | Hospital Universitario Bohunice | Brno |
| 03/04/2020 | 10:29 | Oftalmología Neuro-Oftalmología | Realización de exámenes:<br>• Perímetro / campimetría.<br>Remisiones:<br>• Neuro-oftalmología. | Hospital Universitario Bohunice | Brno |
| 03/04/2020 | 12:30 | Neurología | Control con resultados.<br><br>Remisiones:<br>• Medicina interna.<br><br>Órdenes médicas:<br>• Punción lumbal y análisis urgente.<br>• Potenciales visuales evocados (VEP).<br>• Tomografía óptica coherente. | Neurologie Lidická s.r.o. | Brno |
| 03/04/2020 | 13:15 | Neurología | • **Se prolonga incapacidad laboral.** | Neurologie Lidická s.r.o. | Brno |
| 03/04/2020 | 13:45 | Neurología | Valoración inicial. | Hospital Universitario Santa Anna | Brno |
| 03/04/2020 | 15:00 | Neurología | Realización de exámenes:<br>• Laboratorio. | Hospital Universitario Santa | Brno |

| | | | | | |
|---|---|---|---|---|---|
| | | | • Punción lumbal urgente. | Anna | |
| 05/04/2020 | 08:21 | Neurología teleconsulta | Informe de resultados. | Hospital Universitario Santa Anna | Brno |
| 16/04/2020 | 09:40 | Neurología teleconsulta | Control con resultados.<br><br>Remisiones:<br>• Infectología. | Hospital Universitario Santa Anna | Brno |
| 22/04/2020 | 08:30 | Medicina interna urgencias | Valoración inicial. | Chironax Invest s.r.o. | Brno |
| 22/04/2020 | 09:10 | Medicina interna urgencias | Remisiones:<br>• Odontología.<br>• Otorrinolaringología.<br><br>Órdenes médicas:<br>• Rx tórax.<br>• Laboratorio inmunología.<br>• Laboratorio reumatología. | Chironax Invest s.r.o. | Brno |
| 04/05/2020 | 09:23 | Neurología | Control con resultados.<br><br>Órdenes médicas:<br>• Single fiber EMG. | Hospital Universitario Santa Anna | Brno |
| 04/05/2020 | 09:59 | Radiología | Realización de exámenes:<br>• Rx tórax.<br>• Rx manos.<br>• Rx tobillos. | Hospital Universitario Santa Anna | Brno |
| 05/05/2020 | 08:00 | Oftalmología Neuro-Oftalmología | Valoración junta médica. | Hospital Universitario Bohunice | Brno |
| 05/05/2020 | -- | Oftalmología Neuro-Oftalmología | Realización de exámenes:<br>• Ultrasonido ojos.<br>• Tomografía óptica coherente.<br>• Troposcopía.<br>• Test rojo verde - Lancaster.<br>• Neuro-oftalmológico. | Hospital Universitario Bohunice | Brno |
| 05/05/2020 | 13:44 | Oftalmología Neuro-Oftalmología | Control con resultados | Hospital Universitario Bohunice | Brno |
| 06/05/2020 | 08:00 | Neurología Laboratorio de electrofisiología | Realización de exámenes:<br>• Electromiografía miembros sup. | Hospital Universitario Bohunice | Brno |
| 11/05/2020 | 12:04 | Cardiología | Realización de exámenes:<br>• Ecocardiografía. | Hospital Universitario Santa Anna | Brno |

| | | | | | |
|---|---|---|---|---|---|
| 12/05/2020 | 08:00 | Otorrinolaringología Oto-neurología | Valoración inicial. | Hospital Universitario Santa Anna | Brno |
| 12/05/2020 | -- | Otorrinolaringología Oto-neurología | Realización de exámenes:<br>• Audiometría.<br>• Timpanometría.<br>• Tipización del tinitus.<br>• Potenciales Evocados Auditivos de Tronco Cerebral (BERA). | Hospital Universitario Santa Anna | Brno |
| 12/05/2020 | 09:00 | Otorrinolaringología Oto-neurología | Valoración con resultados.<br><br>Órdenes médicas:<br>• Videonistagmografía (VNG).<br>• Electronistagmografía (ENG). | Hospital Universitario Santa Anna | Brno |
| 12/05/2020 | 10:00 | Neurología | Control con resultados | Neurologie Lidická s.r.o. | Brno |
| 12/05/2020 | -- | Neurología | Remisiones:<br>• Medicina interna - reumatología.<br>• Fisioterapia continuación.<br><br>Órdenes médicas:<br>• RMN simple cerebro.<br>• Potenciales visuales evocados (VEP).<br>• Tomografía óptica coherente. | Neurologie Lidická s.r.o. | Brno |
| 12/05/2020 | 11:15 | Neurología | • **Se prolonga incapacidad laboral.** | Neurologie Lidická s.r.o. | Brno |
| 12/05/2020 | 12:15 | Neurología * | Realización de terapia particular:<br>• EEG biofeedback training. | Neurologie Lidická s.r.o. | Brno |
| 13/05/2020 | 08:00 | Odontología | Valoración. | HL Dent s.r.o | |
| 13/05/2020 | 09:00 | Odontología | Remisiones:<br>• Cirugía maxilofacial.<br><br>Órdenes médicas:<br>• Ortopantomografía. | HL Dent s.r.o. | Brno |
| 22/05/2020 | 07:30 | Neurología Laboratorio de electrofisiología | Realización de exámenes:<br>• Electromiografía single fiber. | Hospital Universitario Bohunice | Brno |
| 22/05/2020 | 09:00 | Cirugía maxilofacial | Valoración inicial. | Hospital Universitario Bohunice | Brno |
| 22/05/2020 | -- | Radiología | Realización de exámenes: | Hospital | Brno |

| | | | | | |
|---|---|---|---|---|---|
| | | | • Rx articulación temporomandibular abierta.<br>• Rx articulación temporomandibular cerrada.<br>• Ortopantomografía. | Universitario Bohunice | |
| 22/05/2020 | 13:30 | Cirugía maxilofacial | Control con resultados. | Hospital Universitario Bohunice | Brno |
| 29/05/2020 | 12:20 | Neurología | Control con resultados | Neurologie Lidická s.r.o. | Brno |
| 29/05/2020 | -- | Neurología | Remisiones:<br>• Medicina interna - reumatología.<br>• Inmunología.<br>• Oftalmología.<br>• Endocrinología | Neurologie Lidická s.r.o. | Brno |
| 29/05/2020 | 12:40 | Neurología | • **Se prolonga incapacidad laboral.** | Neurologie Lidická s.r.o. | Brno |
| 29/05/2020 | 14:00 | Neurología * | Realización de terapia particular:<br>• EEG biofeedback training. | Neurologie Lidická s.r.o. | Brno |
| 09/06/2020 | 11:30 | Otorrinolaringología Oto-neurología | Control con resultados. | Hospital Universitario Santa Anna | Brno |
| 09/06/2020 | -- | Otorrinolaringología Oto-neurología | Realización de exámenes:<br>• Videonistagmografía (VNG). | Hospital Universitario Santa Anna | Brno |
| 09/06/2020 | 13:24 | Otorrinolaringología Oto-neurología | Valoración con resultados.<br><br>Órdenes médicas:<br>• **Tinitus masker.** | Hospital Universitario Santa Anna | Brno |
| 10/06/2020 | 07:00 | Endocrinología | Toma de muestras | Endocrin s.r.o. | Brno |
| 10/06/2020 | 08:20 | Fisioterapia y Rehabilitación | Control después de procedimientos. | Hospital Universitario Bohunice | Brno |
| 10/06/2020 | 09:02 | Fisioterapia y Rehabilitación | Ordenes:<br>• Ciclo de fisioterapia cervical x 8.<br>• Ultrasonido de hombro derecho. | Hospital Universitario Bohunice | Brno |
| 16/06/2020 | 08:00 | Inmunología | Toma de muestras. | Aki společnost s.r.o. | Brno |
| 16/06/2020 | 08:30 | Inmunología | Control con resultados. | Aki společnost s.r.o. | Brno |
| 17/06/2020 | 09:00 | Fisioterapia y | Realización fisioterapia (60 min): | Hospital | Brno |

| | | | | | |
|---|---|---|---|---|---|
| | | Rehabilitación | • Ultrasonido.<br>• Electroterapia.<br>• Kinesioterapia.<br>• Masajes. | Universitario Bohunice | |
| 17/06/2020 | 10:20 | Oftalmología | Control. | Hospital Universitario Bohunice | Brno |
| 17/06/2020 | 12:00 | Medicina interna Reumatología | Control con resultados. | Chironax Invest s.r.o. | Brno |
| 18/06/2020 | 12:45 | Neurología | Control con resultados.<br><br>Órdenes médicas:<br>• Electroencefalograma (EEG). | Neurologie Lidická s.r.o. | Brno |
| 19/06/2020 | 10:30 | Fisioterapia y Rehabilitación | Realización fisioterapia (60 min):<br>• Ultrasonido.<br>• Electroterapia.<br>• Kinesioterapia.<br>• Masajes. | Hospital Universitario Bohunice | Brno |
| 22/06/2020 | 10:00 | Endocrinología | Control con resultados. | Endocrin s.r.o. | Brno |
| 23/06/2020 | 10:00 | Inmunología | Control con resultados completos. | Aki společnost s.r.o. | Brno |
| 23/06/2020 | 17:00 | Neurología | Realización de exámenes:<br>• Electroencefalograma (EEG). | Neurologie Lidická s.r.o. | Brno |
| 23/06/2020 | 18:30 | Neurología * | Realización de terapia particular:<br>• EEG biofeedback training. | Neurologie Lidická s.r.o. | Brno |
| 24/06/2020 | 09:15 | Fisioterapia y Rehabilitación | Realización fisioterapia (60 min):<br>• Ultrasonido.<br>• Electroterapia.<br>• Kinesioterapia.<br>• Masajes. | Hospital Universitario Bohunice | Brno |
| 24/06/2020 | 12:00 | Neurología * | Realización de terapia particular:<br>• EEG biofeedback training. | Neurologie Lidická s.r.o. | Brno |
| 25/06/2020 | 07:30 | Neurología * | Realización de terapia particular:<br>• EEG biofeedback training. | Neurologie Lidická s.r.o. | Brno |
| 26/06/2020 | 09:15 | Fisioterapia y Rehabilitación | Realización fisioterapia (60 min):<br>• Ultrasonido.<br>• Electroterapia.<br>• Kinesioterapia.<br>• Masajes. | Hospital Universitario Bohunice | Brno |
| 01/07/2020 | 10:30 | Fisioterapia y Rehabilitación | Realización fisioterapia (60 min):<br>• Ultrasonido.<br>• Electroterapia.<br>• Kinesioterapia. | Hospital Universitario Bohunice | Brno |

| | | | | | |
|---|---|---|---|---|---|
| | | | • Masajes. | | |
| 01/07/2020 | 12:30 | Neurología * | Realización de terapia particular:<br>• EEG biofeedback training. | Neurologie Lidická s.r.o. | Brno |
| 01/07/2020 | -- | Neurología | • **Se prolonga incapacidad laboral.** | Neurologie Lidická s.r.o. | Brno |
| 02/07/2020 | 07:30 | Neurología * | Realización de terapia particular:<br>• EEG biofeedback training. | Neurologie Lidická s.r.o. | Brno |
| 03/07/2020 | 10:30 | Fisioterapia y Rehabilitación | Realización fisioterapia (60 min):<br>• Ultrasonido.<br>• Electroterapia.<br>• Kinesioterapia.<br>• Masajes. | Hospital Universitario Bohunice | Brno |
| 09/07/2020 | 10:00 | Fisioterapia y Rehabilitación | Realización fisioterapia (60 min):<br>• Ultrasonido.<br>• Electroterapia.<br>• Kinesioterapia.<br>• Masajes. | Hospital Universitario Bohunice | Brno |
| 09/07/2020 | 15:00 | Neurología * | Realización de terapia particular:<br>• EEG biofeedback training. | Neurologie Lidická s.r.o. | Brno |
| 10/07/2020 | 07:45 | Fisioterapia y Rehabilitación | Realización fisioterapia (60 min):<br>• Ultrasonido.<br>• Electroterapia.<br>• Kinesioterapia.<br>• Masajes. | Hospital Universitario Bohunice | Brno |
| 10/07/2020 | 10:00 | Neurología * | Realización de terapia particular:<br>• EEG biofeedback training. | Neurologie Lidická s.r.o. | Brno |
| 20/07/2020 | 07:00 | Neurología * | Realización de terapia particular:<br>• EEG biofeedback training. | Neurologie Lidická s.r.o. | Brno |
| 20/07/2020 | 11:00 | Oftalmología | Remisiones:<br>• Endocrinología. | Hospital Universitario Bohunice | Brno |
| 21/07/2020 | 08:00 | Endocrinología | Valoración inicial.<br>Toma de muestras. | Hospital Třinec p.o. | Třinec |
| 27/07/2020 | 07:00 | Neurología * | Realización de terapia particular:<br>• EEG biofeedback training. | Neurologie Lidická s.r.o. | Brno |
| 27/07/2020 | 09:15 | Radiología | Realización de exámenes:<br>Ecografía de hombro derecho. | Hospital Universitario Bohunice | Brno |
| 27/07/2020 | 10:10 | Fisioterapia y Rehabilitación | Control después de procedimientos. | Hospital Universitario Bohunice | Brno |

| | | | | | |
|---|---|---|---|---|---|
| 27/07/2020 | 10:27 | Fisioterapia y Rehabilitación | Órdenes médicas:<br>• Ciclo de fisioterapia cervical x 8.<br>• Terapia de ondas de choque en hombros. | Hospital Universitario Bohunice | Brno |
| 28/07/2020 | 07:00 | Neurología * | Realización de terapia particular:<br>• EEG biofeedback training. | Neurologie Lidická s.r.o. | Brno |
| 31/07/2020 | 07:00 | Neurología * | Realización de terapia particular:<br>• EEG biofeedback training. | Neurologie Lidická s.r.o. | Brno |
| 31/07/2020 | 08:00 | Neurología | • **Se prolonga incapacidad laboral.**<br>• **El paciente me informa que debido a su sintomatología y evolución, renuncia a su cargo en la facultad de medicina por sintomatología. Contrato finaliza el 30.09.2020.** | Neurologie Lidická s.r.o. | Brno |
| 03/08/2020 | 07:00 | Neurología * | Realización de terapia particular:<br>• EEG biofeedback training. | Neurologie Lidická s.r.o. | Brno |
| 04/08/2020 | 08:33 | Endocrinología | Control con resultados. | Hospital Třinec p.o. | Třinec |
| 11/08/2020 | 07:30 | Otorrinolaringología<br>Oto-neurología<br>Otología | Valoración inicial. | Hospital Universitario Olomouc | Olomouc |
| 11/08/2020 | -- | Otorrinolaringología<br>Oto-neurología<br>Otología | Realización de exámenes:<br>• Audiometría.<br>• Timpanometría.<br>• Tipización del tinitus.<br>• Electronistagmografía (ENG).<br>• Videonistagmografía (VNG).<br>• Video Head Impulse test (vHIT). | Hospital Universitario Olomouc | Olomouc |
| 11/08/2020 | 09:42 | Otorrinolaringología<br>Oto-neurología<br>Otología | Valoración con resultados. | Hospital Universitario Olomouc | Olomouc |
| 18/08/2020 | 08:15 | Fisioterapia y Rehabilitación | Realización fisioterapia (60 min):<br>• Ultrasonido.<br>• Electroterapia.<br>• Kinesioterapia.<br>• Masajes. | Hospital Universitario Bohunice | Brno |
| 18/08/2020 | 11:00 | Neurología * | Realización de terapia particular:<br>• EEG biofeedback training. | Neurologie Lidická s.r.o. | Brno |
| 19/08/2020 | 11:00 | Neurología * | Realización de terapia particular:<br>• EEG biofeedback training. | Neurologie Lidická s.r.o. | Brno |

| | | | | | |
|---|---|---|---|---|---|
| 19/08/2020 | 13:15 | Fisioterapia y Rehabilitación | Realización fisioterapia (60 min):<br>• Ultrasonido.<br>• Electroterapia.<br>• Kinesioterapia.<br>• Masajes. | Hospital Universitario Bohunice | Brno |
| 21/08/2020 | 07:00 | Neurología * | Realización de terapia particular:<br>• EEG biofeedback training. | Neurologie Lidická s.r.o. | Brno |
| 24/08/2020 | 07:45 | Fisioterapia y Rehabilitación | Realización fisioterapia (60 min):<br>• Ultrasonido.<br>• Electroterapia.<br>• Kinesioterapia.<br>• Masajes. | Hospital Universitario Bohunice | Brno |
| 24/08/2020 | 10:00 | Neurología * | Realización de terapia particular:<br>• EEG biofeedback training. | Neurologie Lidická s.r.o. | Brno |
| 26/08/2020 | 07:00 | Neurología * | Realización de terapia particular:<br>• EEG biofeedback training. | Neurologie Lidická s.r.o. | Brno |
| 26/08/2020 | -- | Neurología | • **Se prolonga incapacidad laboral.** | Neurologie Lidická s.r.o. | Brno |
| 26/08/2020 | 09:15 | Fisioterapia y Rehabilitación | Realización fisioterapia (60 min):<br>• Ultrasonido.<br>• Electroterapia.<br>• Kinesioterapia.<br>• Masajes. | Hospital Universitario Bohunice | Brno |
| 27/08/2020 | 08:26 | Otorrinolaringología Oto-neurología | Control con resultados.<br>Evaluación del tinnitus masker. | Hospital Universitario Santa Anna | Brno |
| 28/08/2020 | 07:00 | Fisioterapia y Rehabilitación | Realización fisioterapia (60 min):<br>• Ultrasonido.<br>• Electroterapia.<br>• Kinesioterapia.<br>• Masajes. | Hospital Universitario Bohunice | Brno |
| 28/08/2020 | 09:30 | Neurología * | Realización de terapia particular:<br>• EEG biofeedback training. | Neurologie Lidická s.r.o. | Brno |
| 01/09/2020 | 07:00 | Fisioterapia y Rehabilitación | Realización fisioterapia (60 min):<br>• Ultrasonido.<br>• Electroterapia.<br>• Kinesioterapia.<br>• Masajes. | Hospital Universitario Bohunice | Brno |
| 01/09/2020 | 08:00 | Oftalmología Neuro-oftalmología | **Valoración final.**<br>**Paciente regresa a Colombia para continuar en tratamiento.** | Hospital Universitario Bohunice | Brno |
| 03/09/2020 | 07:00 | Fisioterapia y Rehabilitación | Realización fisioterapia (60 min):<br>• Ultrasonido. | Hospital Universitario | Brno |

| | | | | | |
|---|---|---|---|---|---|
| | | | • Electroterapia.<br>• Kinesioterapia.<br>• Masajes. | Bohunice | |
| 03/09/2020 | 09:30 | Neurología * | Realización de terapia particular:<br>• EEG biofeedback training. | Neurologie Lidická s.r.o. | Brno |
| 07/09/2020 | 07:45 | Fisioterapia y Rehabilitación | Realización fisioterapia (60 min):<br>• Ultrasonido.<br>• Electroterapia.<br>• Kinesioterapia.<br>• Masajes. | Hospital Universitario Bohunice | Brno |
| 07/09/2020 | 09:15 | Fisioterapia y Rehabilitación | Control después de procedimientos. | Hospital Universitario Bohunice | Brno |
| 17/09/2020 | 13:00 | Reumatología * | Realización de terapia particular:<br>• Ondas de choque en hombro der. | Revmacentrum Brno | Brno |
| 17/09/2020 | 17:00 | Neurología * | Realización de terapia particular:<br>• EEG biofeedback training. | Neurologie Lidická s.r.o. | Brno |
| 23/09/2020 | 11:00 | Oftalmología Neuro-oftalmología | **Valoración final.**<br>**Paciente regresa a Colombia para continuar en tratamiento.** | Hospital Universitario Bohunice | Brno |
| 23/09/2020 | 11:00 | Neurología | **Valoración final.**<br>• **Paciente regresa a Colombia para continuar en tratamiento.** | Neurologie Lidická s.r.o. | Brno |
| 23/09/2020 | 12:00 | Neurología | • **Incapacidad laboral se finaliza a petición del paciente. Este regresa a Colombia para continuar en tratamiento.** | Neurologie Lidická s.r.o. | Brno |
| 09/11/2020 | 11:21 | Radiología * | Realización de exámenes particular:<br>• Ecografía de codo derecho. | IDIME - Lago<br>Cl 76 # 13 - 46 | Bogotá |
| 09/11/2020 | 12:43 | Radiología * | Realización de exámenes particular:<br>• Rx codo derecho. | IDIME - Lago<br>Cl 76 # 13 - 46 | Bogotá |
| 20/11/2020 | 11:31 | Farmacia * | Compra de medicamentos oftalmológicos:<br>• Atropina 1% gotas oft. x 5ml, 1 gota / 12h.<br>• Proxten plus 1% gotas oft. x 5ml, 1 gota / 4h. | Rebaja Plus<br>Av 19 # 136 - 18 | Bogotá |
| 25/11/2020 | 16:00 | Medicina general | Valoración inicial.<br>Entrega de documentación médica realizada en la República Checa. | Javesalud IPS<br>Cl 127 # 17a - 81 | Bogotá |

| | | | | | |
|---|---|---|---|---|---|
| 25/11/2020 | -- | Medicina general | Remisiones:<br>• Oftalmología.<br>• Neurología.<br>• Otorrinolaringología virtual.<br>• Ortopedia. | Javesalud IPS<br>Cl 127 # 17a - 81 | Bogotá |
| 26/11/2020 | 14:00 | Neurología | Valoración inicial.<br>Estudio de documentación médica realizada en la República Checa. | Neurofamilia IPS SAS<br>Cra 20 # 86 - 57 | Bogotá |
| 26/11/2020 | 14:46 | Neurología | Remisiones:<br>• Oftalmología.<br>• Neurología.<br>• Otorrinolaringología virtual.<br>• Control neurología.<br><br>Órdenes médicas:<br>• Potenciales visuales evocados (VEP).<br>• Neuroconducción cada miembro.<br>• Electromiografía cada miembro.<br>• Terapia de oxigenación hiperbárica x 20 sesiones 20 sesiones - (60 minutos / sesión).<br><br>Medicamentos recetados:<br>• Flunarazina 10 mg, 1 tab. / 24h x 90 días. | Neurofamilia IPS SAS<br>Cra 20 # 86 - 57 | Bogotá |
| 28/11/2020 | 07:00 | Oftalmología | Valoración inicial.<br>Estudio de documentación médica realizada en la República Checa. | Centro Ocular Dr. Rincón<br>Av 19 # 103 - 21 | Bogotá |
| 28/11/2020 | 07:36 | Oftalmología | Remisiones:<br>• Optometría.<br>• Neuro-Oftalmología.<br>• Estrabología.<br>• Otorrinolaringología.<br>• Control oftalmología.<br><br>Órdenes médicas:<br>• Angiografía retina - fluoresceína.<br>• Tomografía óptica coherente.<br><br>Medicamentos recetados:<br>• Fluorometalona 1 mg / ml, gotas, 1 gota / 8h x 8 días.<br>• Ácido poliacrílico 0.2 g / 100g, gel, 1 gota / 12h x 90 días.<br>• Hialuronato de sodio 4 mg / ml, gotas, 1 gota / 4h x 90 días. | Centro Ocular Dr. Rincón<br>Av 19 # 103 - 21 | Bogotá |

| | | | | | |
|---|---|---|---|---|---|
| 30/11/2020 | 17:15 | Ortopedia | Valoración inicial.<br>Estudio de documentación médica realizada en la República Checa. | Clínica CEMEQ<br>Sede principal<br>Cl 45a # 27 - 20 | Bogotá |
| 30/11/2020 | -- | Ortopedia | Remisiones:<br>• Ortopedia columna. | Clínica CEMEQ<br>Sede principal<br>Cl 45a # 27 - 20 | Bogotá |
| 01/12/2020 | 06:30 | Dermatología * | Realización de terapia particular:<br>• Terapia neural.<br>• Suero terapia Heel. | Dra. Yudy Palencia<br>Cra 14 # 98 - 95<br>Consultorio 109 | Bogotá |
| 01/12/2021 | 08:00 | Farmacia * | Compra de medicamentos:<br>• Neurexan x 50, 1 tab / 8h. | Farmacia Homeopática Heel<br>Av 19 # 104-37 | Bogotá |
| 01/12/2020 | 13:30 | Fisiatría | Realización de exámenes:<br>• Electromiografía miembros superiores.<br>• Neuroconducción n. ulnar, n. mediano, n. espinal, n. supraescapular. | Zerenia - Clínica de Cuidado Integral<br>Av 19 # 106 - 30 | Bogotá |
| 02/12/2020 | 10:24 | Farmacia * | Compra - Pedido domiciliario de medicamento dermatológico:<br>• Crema facial 30g x 1. | Farmacia magistral<br>Cra 48 # 91 45 | Bogotá |
| 04/12/2020 | 11:05 | Farmacia * | Compra de utensilios higiene:<br>• Gel - Hidro-Anian 500ml.<br>• Tapabocas - caja x 50. | Droguerías CAFAM Colina<br>Calle 147 # 58 - 87 | Bogotá |
| 04/12/2020 | 13:00 | Farmacia | Recolección de medicamentos:<br>• Flunarazina 10 mg, 1 tab. / 24h x 90 días. (30 de 90).<br>• Fluorometalona 1 mg / ml, gotas, 1 gota / 8h x 8 días. (1 de 1).<br>• Ácido poliacrílico 0.2 g / 100g, gel, 1 gota / 12h x 90 días. (1 de 3).<br>• Hialuronato de sodio 4 mg / ml, gotas, 1 gota / 4h x 90 días. (60 de 180). | Colsubsidio Servicio Farmacéutico<br>Edificio Panorama<br>Cl 31 # 13a - 51 | Bogotá |
| 04/12/2020 | 16:20 | Optometría | Valoración inicial. | IPS SURA Punto de Vista<br>Av 19 # 120 - 71 | Bogotá |
| 04/12/2020 | -- | Optometría | Orden para la compra de:<br>• Gafas bifocales. | IPS SURA Punto de Vista<br>Av 19 # 120 - 71 | Bogotá |
| 07/12/2020 | 09:00 | Neuro-Oftalmología | Valoración inicial.<br>Estudio de documentación médica realizada en la República Checa y | Centro Ocular Dr. Rincón<br>Av 19 # 103 - 21 | Bogotá |

| | | | | | |
|---|---|---|---|---|---|
| | | | en Colombia desde Noviembre 2020. | | |
| 07/12/2020 | 09:40 | Neuro-Oftalmología | Remisiones:<br>• Neuro-Oftalmología control.<br><br>Órdenes médicas:<br>• Tomografía óptica coherente. | Centro Ocular Dr. Rincón<br>Av 19 # 103 - 21 | Bogotá |
| 08/12/2020 | 07:20 | Dermatología * | Realización de terapia particular:<br>• Terapia neural.<br>• Sueroterapia Heel. | Dra. Yudy Palencia<br>Cra 14 # 98 - 95<br>Consultorio 109 | Bogotá |
| 09/12/2020 | 09:00 | Farmacia * | Compra de medicamentos oftalmológicos:<br>• Atropina 1% gotas oft. x 5ml, 1 gota / 12h.<br>• Proxten plus 1% gotas oft. x 5ml, 1 gota / 4h. | Rebaja Plus<br>Av 19 # 136 - 18 | Bogotá |
| 14/12/2020 | 09:45 | Ortopedia de columna | Valoración inicial.<br>Estudio de documentación médica realizada en la República Checa. | Clínica Palermo<br>Cra 23 # 45c - 67 | Bogotá |
| 14/12/2020 | -- | Ortopedia de columna | Remisiones:<br>• Ortopedia columna control.<br><br>Órdenes médicas:<br>• Potenciales evocados somatosensoriales 4 extremidades (SEP).<br>• RMN simple columna cervical.<br>• RMN simple columna torácica. | Clínica Palermo<br>Cra 23 # 45c - 67 | Bogotá |
| 15/12/2020 | 17:00 | Radiología | Realización de exámenes:<br>• RMN simple columna cervical.<br>• RMN simple columna torácica | Resonancia Magnética del Country S.A.<br>Cra 16a # 82 - 37 | Bogotá |
| 17/12/2020 | 11:00 | Dermatología * | Realización de terapia particular:<br>• Terapia neural.<br>• Sueroterapia Heel. | Dra. Yudy Palencia<br>Cra 14 # 98 - 95<br>Consultorio 109 | Bogotá |
| 17/12/2020 | 15:54 | Farmacia * | Compra - Pedido domiciliario de medicamento dermatológico:<br>• Crema facial 30g x 1. | Farmacia magistral<br>Cra 48 # 91 45 | Bogotá |
| 17/12/2020 | 18:45 | Medicina general teleconsulta | Valoración prioritaria por crisis nerviosa. | Javesalud IPS<br>Cl 127 # 17a - 81 | Bogotá |
| 17/12/2020 | -- | Medicina general teleconsulta | Remisiones:<br>• Psicología clínica. | Javesalud IPS<br>Cl 127 # 17a - 81 | Bogotá |
| 18/12/2020 | 14:40 | Optometría * | Valoración particular. | Centro Ocular Dr. Rincón | Bogotá |

| | | | | | |
|---|---|---|---|---|---|
| | | | | Av 19 # 103 - 21 | |
| 18/12/2020 | -- | Optometría * | Orden para la compra de:<br>• Gafas bifocales ó para leer y para ver de lejos. | Centro Ocular Dr. Rincón<br>Av 19 # 103 - 21 | Bogotá |
| 18/12/2020 | 15:30 | Oftalmología<br>Estrabología | Valoración inicial.<br>Estudio de documentación médica realizada en la República Checa y en Colombia desde Noviembre 2020. | Centro Ocular Dr. Rincón<br>Av 19 # 103 - 21 | Bogotá |
| 18/12/2020 | 16:17 | Oftalmología<br>Estrabología | Remisiones:<br>• Retinología.<br>• Oto-neurología. | Centro Ocular Dr. Rincón<br>Av 19 # 103 - 21 | Bogotá |
| 18/12/2020 | 17:20 | Oftalmología | Realización de exámenes:<br>• Tomografía óptica coherente. | Centro Ocular Dr. Rincón<br>Av 19 # 103 - 21 | Bogotá |
| 19/12/2020 | 08:00 | Oftalmología | Realización de exámenes:<br>• Angiografía retina - fluoresceína. | Centro Ocular Dr. Rincón<br>Av 19 # 103 - 21 | Bogotá |
| 19/12/2020 | 10:34 | Farmacia* | Compra de medicamentos - Traumatismo rodillas:<br>• Advil max x 16 caps, 1 cap / 12h.<br>• Sevedol extra 250 mg x 16 tabs, 1 tab / 12h.<br>• Strepsils intensive x 16 tabs, 1 tab / 4h. | Farmatodo<br>Av 19 # 103 - 98 | Bogotá |
| 21/12/2020 | 15:30 | Oftalmología<br>Retinología | Valoración inicial.<br>Estudio de documentación médica realizada en la República Checa y en Colombia desde Noviembre 2020. | Centro Ocular Dr. Rincón<br>Av 19 # 103 - 21 | Bogotá |
| 21/12/2020 | -- | Oftalmología<br>Retinología | Remisiones:<br>• Retinología control.<br>• Ortóptica. | Centro Ocular Dr. Rincón<br>Av 19 # 103 - 21 | Bogotá |
| 23/12/2020 | 07:00 | Neuro-Oftalmología* | Valoración de control particular. | Dr. Álvaro Mejía<br>Cra 16 # 97 - 46<br>Consultorio 701 | Bogotá |
| 23/12/2020 | 08:10 | Neuro-Oftalmología* | Remisiones:<br>• Neuro-Oftalmología control.<br><br>Órdenes médicas:<br>• Tomografía óptica coherente.<br><br>Orden para la compra de:<br>• Gafas para leer y ver de lejos. | Dr. Álvaro Mejía<br>Cra 16 # 97 - 46<br>Consultorio 701 | Bogotá |

| | | | | | |
|---|---|---|---|---|---|
| 23/12/2020 | 08:50 | Medicina general teleconsulta | Valoración por caída debido a inestabilidad en marcha. | Javesalud IPS<br>Cl 127 # 17a - 81 | Bogotá |
| 23/12/2020 | -- | Medicina general teleconsulta | Remisiones:<br>• Otorrinolaringología virtual.<br>• Urología virtual.<br>• Ortopedia.<br><br>Medicamentos recetados:<br>• Tomar anti-inflamatorios para traumatismo de rodilla. | Javesalud IPS<br>Cl 127 # 17a - 81 | Bogotá |
| 23/12/2020 | 09:20 | Radiología * | Recolección de resultados RMN simples particulares de cerebro y de columna cervical - 2019-09-07. | IDIME - Lago<br>Cl 76 # 13 - 46 | Bogotá |
| 24/12/2020 | 07:00 | Oftalmología | Control con resultados. | Centro Ocular Dr. Rincón<br>Av 19 # 103 - 21 | Bogotá |
| 24/12/2020 | -- | Oftalmología | Remisiones:<br>• Otología.<br>• Oftalmología de control.<br><br>Órdenes médicas:<br>• Tomografía óptica coherente. | Centro Ocular Dr. Rincón<br>Av 19 # 103 - 21 | Bogotá |
| 29/12/2020 | 07:12 | Laboratorio | Toma de muestras | Javesalud IPS<br>Cl 127 # 17a - 81 | Bogotá |
| 29/12/2020 | 14:00 | Fisiatría | Realización de exámenes:<br>• Potenciales evocados somatosensoriales 4 extremidades (SEP).<br>• Potenciales evocados visuales (VEP). | Neurofamilia IPS SAS<br>Cra 20 # 86 - 57 | Bogotá |
| 29/12/2020 | 15:00 | Neurología | Control con resultados. | Neurofamilia IPS SAS<br>Cra 20 # 86 - 57 | Bogotá |
| 29/12/2020 | 15:42 | Neurología | Remisiones:<br>• Oftalmología.<br>• Neuro-otología.<br>• Psiquiatría.<br>• Control neurología.<br><br>Órdenes médicas:<br>• Terapia de oxigenación hiperbárica x 20 sesiones - (60 minutos / sesión). | Neurofamilia IPS SAS<br>Cra 20 # 86 - 57 | Bogotá |
| 30/12/2020 | 09:36 | Radiología * | Realización de exámenes particular:<br>• RMN simple rodilla derecha. | IDIME - Lago<br>Cl 76 # 13 - 46 | Bogotá |

| | | | | | |
|---|---|---|---|---|---|
| | | | • RMN simple rodilla izquierda.<br>• Ecografía de vías urinarias. | | |
| 04/01/2021 | 09:00 | Farmacia | Recolección de medicamentos:<br>• Flunarazina 10 mg, 1 tab. / 24h x 90 días. (60 de 90).<br>• Ácido poliacrílico 0.2 g / 100g, gel, 1 gota / 12h x 90 días. (2 de 3).<br>• Hialuronato de sodio 4 mg / ml, gotas, 1 gota / 4h x 90 días. (120 de 180). | Colsubsidio Servicio Farmacéutico<br>Edificio Panorama<br>Cl 31 # 13a - 51 | Bogotá |
| 06/01/2021 | 06:30 | Dermatología * | Realización de terapia particular:<br>• Terapia neural.<br>• Sueroterapia Heel. | Dra. Yudy Palencia<br>Cra 14 # 98 - 95<br>Consultorio 109 | Bogotá |
| 06/01/2021 | 08:00 | Radiología * | Recolección de resultados RMN simples particulares de rodillas - 2020-11-30. | IDIME - Lago<br>Cl 76 # 13 - 46 | Bogotá |
| 07/01/2021 | 07:00 | Optometría Ortóptica | Valoración inicial. | Centro Ocular Dr. Rincón<br>Cra 45 # 93 - 45 | Bogotá |
| 07/01/2021 | -- | Optometría Ortóptica | Orden para la compra de:<br>• Gafas visión de lejos.<br>• Gafas office ocupacionales. | Centro Ocular Dr. Rincón<br>Cra 45 # 93 - 45 | Bogotá |
| 07/01/2021 | 10:10 | Medicina laboral teleconsulta | Valoración inicial. | Javesalud IPS<br>Cl 127 # 17a - 81 | Bogotá |
| 07/01/2021 | 18:40 | Medicina general | Valoración.<br>Estudio de exámenes realizados. | Javesalud IPS<br>Cl 127 # 17a - 81 | Bogotá |
| 07/01/2021 | 19:17 | Medicina general | Remisiones:<br>• Fisioterapia.<br>• Ortopedia.<br>• Staff medicina interna.<br>• Otología pendiente.<br>• Urología virtual.<br><br>Órdenes médicas:<br>• Laboratorio.<br><br>Medicamentos recetados:<br>• Naproxeno 250 mg, 1 tab. / 8h x 5 días. (15 tabletas). | Javesalud IPS<br>Cl 127 # 17a - 81 | Bogotá |
| 07/01/2021 | 19:30 | Farmacia | Recolección de medicamentos:<br>• Naproxeno 250 mg, 1 tab. / 8h x 5 días. (15 tabletas). | Colsubsidio Servicio Farmacéutico<br>Cra 19 # 123 - 86 | Bogotá |
| 08/01/2021 | 09:20 | Psicología teleconsulta | Valoración inicial. | INDE / IPS Emanuel<br>Cra 22 # 142 - 63 | Bogotá |

| | | | | | |
|---|---|---|---|---|---|
| 08/01/2021 | -- | Psicología teleconsulta | Órdenes médicas:<br>• Primer ciclo - 16 sesiones de psicoterapia (20 minutos / sesión). | INDE / IPS Emanuel<br>Cra 22 # 142 - 63 | Bogotá |
| 11/01/2021 | 18:32 | Farmacia * | Compra de insumo para prueba de laboratorio. | Cafam Droguerías<br>Cra 59 # 152b -97 | Bogotá |
| 12/01/2021 | 06:30 | Laboratorio | Toma de muestras. | Javesalud IPS<br>Cl 127 # 17a - 81 | Bogotá |
| 13/01/2021 | 07:00 | Fisioterapia | Valoración inicial - Módulo rodilla. | Clínica CEMEQ<br>Sede Rehabilitación<br>Cra 47 # 91 - 50 | Bogotá |
| 13/01/2021 | -- | Fisioterapia | Órdenes médicas:<br>• Primer ciclo - 8 sesiones de rehabilitación de rodillas - (30 minutos / sesión). | Clínica CEMEQ<br>Sede Rehabilitación<br>Cra 47 # 91 - 50 | Bogotá |
| 13/01/2021 | 10:00 | Radiología | Realización de exámenes:<br>• Ecografía de vías urinarias. | Centro de Cirugía Ambulatoria SURA<br>Cl 89 # 20-57 | Bogotá |
| 14/01/2021 | 12:00 | Fisioterapia | Realización de fisioterapia rodillas, 1 de 8 - (30 minutos / sesión). | Clínica CEMEQ<br>Sede Rehabilitación<br>Cra 47 # 91 - 50 | Bogotá |
| 14/01/2021 | 16:00 | Psiquiatría | Valoración inicial. | INDE / IPS Emanuel<br>Cra 22 # 142 - 63 | Bogotá |
| 14/01/2021 | -- | Psiquiatría | Remisiones:<br>• Control psiquiatría.<br><br>Órdenes médicas:<br>• Prueba de personalidad.<br>• Prueba cognitiva.<br><br>Medicamentos recetados:<br>• Pregabalina 75 mg, 1 caps. / 24h x 90 días.<br>• Ácido valpróico 250 mg, 1 caps. / 8h x 90 días. | INDE / IPS Emanuel<br>Cra 22 # 142 - 63 | Bogotá |
| 15/01/2021 | 11:30 | Otorrinolaringología * | Valoración particular.<br>Estudio de documentación médica realizada en la República Checa y en Colombia desde Noviembre 2020. | Dra. Ivonne Sanjuán<br>Cl 93b # 18 - 45<br>Consultorio 307 | Bogotá |
| 15/01/2021 | 12:30 | Otorrinolaringología * | Realización de terapia particular:<br>• Terapia neural.<br><br>Remisiones:<br>• Oto-neurología. | Dra. Ivonne Sanjuán<br>Cl 93b # 18 - 45<br>Consultorio 307 | Bogotá |

| | | | | | |
|---|---|---|---|---|---|
| 16/01/2021 | 08:00 | Fisioterapia | Realización de fisioterapia rodillas, 2 de 8 - (30 minutos / sesión). | Clínica CEMEQ<br>Sede Rehabilitación<br>Cra 47 # 91 - 50 | Bogotá |
| 18/01/2021 | 07:00 | Fisioterapia | Realización de fisioterapia rodillas, 3 de 8 - (30 minutos / sesión). | Clínica CEMEQ<br>Sede Rehabilitación<br>Cra 47 # 91 - 50 | Bogotá |
| 18/01/2021 | 09:00 | Ortopedia de columna | Control con resultados. | Clínica Palermo<br>Cra 23 # 45c - 67 | Bogotá |
| 18/01/2021 | 15:30 | Psicología<br>Neuropsicología | Valoración inicial.<br><br>Realización de exámenes:<br>• Evaluación cognitiva | Clínica Retornar<br>Cra 24 # 84-46 | Bogotá |
| 18/01/2021 | -- | Psicología<br>Neuropsicología | Órdenes médicas:<br>• Pruebas neuropsicológicas x 4. | Clínica Retornar<br>Cra 24 # 84-46 | Bogotá |
| 19/01/2021 | 09:00 | Otorrinolaringología *<br>Oto-neurología *<br>Otología * | Valoración particular.<br>Estudio de documentación médica realizada en la República Checa y al momento en Colombia. | Centro de los Sentidos<br>Av 19 # 120-71<br>Oficina 101 | Bogotá |
| 19/01/2021 | -- | Otorrinolaringología *<br>Oto-neurología *<br>Otología * | Remisiones:<br>• Fonoaudiología.<br>• Oto-neurología control<br><br>Órdenes médicas:<br>• Audiometría.<br>• Logoaudiometría.<br>• Impedanciometría.<br>• Electronistagmografía (ENG). | Centro de los Sentidos<br>Av 19 # 120-71<br>Oficina 101 | Bogotá |
| 19/01/2021 | 19:07 | Farmacia * | Compra de medicamentos oftalmológicos:<br>• Atropina 1% gotas oft. x 5ml, 1 gota / 12h.<br>• Proxten plus 1% gotas oft. x 5ml, 1 gota / 4h. | Olimpica Mazuren<br>Centro Comercial Mazuren<br>Cra 46 # 152 - 46 | Bogotá |
| 20/01/2021 | 07:00 | Fisioterapia | Realización de fisioterapia rodillas, 4 de 8 - (30 minutos / sesión). | Clínica CEMEQ<br>Sede Rehabilitación<br>Cra 47 # 91 - 50 | Bogotá |
| 20/01/2021 | 08:00 | Dermatología * | Realización de terapia particular:<br>• Sueroterapia Heel. | Dra. Yudy Palencia<br>Cra 14 # 98 - 95<br>Consultorio 109 | Bogotá |
| 21/01/2021 | 15:00 | Medicina hiperbárica | Valoración inicial.<br>Estudio de documentación médica realizada en la República Checa y al momento en Colombia. | Söring Clínica de Heridas y Medicinas Integrativas<br>Cl 6a # 69f - 54 | Bogotá |
| 21/01/2021 | -- | Medicina hiperbárica | Remisiones:<br>• Bioenergético. | Söring Clínica de Heridas y Medicinas | Bogotá |

| | | | | | |
|---|---|---|---|---|---|
| | | | Órdenes médicas:<br>• Terapia de Oxigenación Hiperbárica (TOH) x 20 - (60 minutos / sesión).<br>• Terapias neurales superficiales.<br>• Exámenes de laboratorio. | Integrativas<br>Cl 6a # 69f - 54 | |
| 21/01/2021 | 15:40 | Medicina hiperbárica | Realización de terapias 1 de 20:<br>• Terapia de Oxigenación Hiperbárica (TOH) x 20 - (60 minutos / sesión). | Söring Clínica de Heridas y Medicinas Integrativas<br>Cl 6a # 69f - 54 | Bogotá |
| 22/01/2021 | 07:00 | Fisioterapia | Realización de fisioterapia rodillas, 5 de 8 - (30 minutos / sesión). | Clínica CEMEQ Sede Rehabilitación<br>Cra 47 # 91 - 50 | Bogotá |
| 22/01/2021 | 08:30 | Otorrinolaringología * | Realización de terapia particular:<br>• Terapia neural. | Dra. Ivonne Sanjuán<br>Cl 93b # 18 - 45<br>Consultorio 307 | Bogotá |
| 22/01/2021 | 10:40 | Psicología Clínica | Valoración inicial.<br><br>Realización de exámenes:<br>• Evaluación prueba de personalidad | Clínica Retornar<br>Cra 24 # 84-46 | Bogotá |
| 22/01/2021 | 15:00 | Medicina hiperbárica | Realización de terapias 2 de 20:<br>• Terapia de Oxigenación Hiperbárica (TOH) x 20 - (60 minutos / sesión). | Söring Clínica de Heridas y Medicinas Integrativas<br>Cl 6a # 69f - 54 | Bogotá |
| 23/01/2021 | 06:30 | Farmacia | Recolección de medicamentos:<br>• Flunarazina 10 mg, 1 tab. / 24h x 90 días. (90 de 90). | Colsubsidio Servicio Farmacéutico<br>Cra 19 # 123 - 86 | Bogotá |
| 23/01/2021 | 07:00 | Ortopedia | Valoración inicial.<br>• Examen rodillas por caídas.<br>• Estudio de documentación médica realizada en la República Checa y al momento en Colombia. | Javesalud IPS<br>Cl 127 # 17a - 81 | Bogotá |
| 23/01/2021 | -- | Ortopedia | Remisiones:<br>• Neurocirugía.<br>• Ortopedia módulo rodilla.<br><br>Órdenes médicas:<br>• Laboratorio.<br>• RMN contrastada de cerebro.<br>• PET cerebral | Javesalud IPS<br>Cl 127 # 17a - 81 | Bogotá |
| 23/01/2021 | 08:00 | Fisioterapia | Realización de fisioterapia rodillas, 6 de 8 - (30 minutos / sesión). | Clínica CEMEQ Sede Rehabilitación<br>Cra 47 # 91 - 50 | Bogotá |

| | | | | | |
|---|---|---|---|---|---|
| 23/01/2021 | 11:00 | Medicina hiperbárica | Realización de terapias 3 de 20:<br>• Terapia de Oxigenación Hiperbárica (TOH) x 20 - (60 minutos / sesión). | Söring Clínica de Heridas y Medicinas Integrativas<br>Cl 6a # 69f - 54 | Bogotá |
| 25/01/2021 | 08:00 | Fisioterapia | Realización de fisioterapia rodillas, 7 de 8 - (30 minutos / sesión). | Clínica CEMEQ Sede Rehabilitación<br>Cra 47 # 91 - 50 | Bogotá |
| 25/01/2021 | 09:45 | Medicina hiperbárica | Realización de terapias 4 de 20:<br>• Terapia de Oxigenación Hiperbárica (TOH) x 20 - (60 minutos / sesión). | Söring Clínica de Heridas y Medicinas Integrativas<br>Cl 6a # 69f - 54 | Bogotá |
| 25/01/2021 | 12:18 | Farmacia | Recolección de medicamentos:<br>• Pregabalina 75 mg, 1 caps. / 24h x 90 días. (30 de 90).<br>• Ácido valpróico 250 mg, 1 caps. / 8h x 90 días. (30 de 90). | Neuromédica S.A.S. Edificio Panorama<br>Cl 31 # 13a - 51 | Bogotá |
| 26/01/2021 | 06:45 | Laboratorio | Toma de muestras. | Javesalud IPS<br>Cl 127 # 17a - 81 | Bogotá |
| 26/01/2021 | 09:38 | Farmacia * | Compra de medicamentos oftalmológicos:<br>• Atropina 1% gotas oft. x 5ml, 1 gota / 12h.<br>• Proxten plus 1% gotas oft. x 5ml, 1 gota / 4h.<br>• Nevanac 0.1% gotas x 5ml, 1 gota / 8h. | Rebaja Plus<br>Av 19 # 136 - 18 | Bogotá |
| 26/01/2021 | 13:00 | Medicina hiperbárica | Realización de terapias 5 de 20:<br>• Terapia de Oxigenación Hiperbárica (TOH) x 20 - (60 minutos / sesión). | Söring Clínica de Heridas y Medicinas Integrativas<br>Cl 6a # 69f - 54 | Bogotá |
| 27/01/2021 | 08:00 | Neurocirugía | Valoración inicial.<br>Estudio de documentación médica realizada en la República Checa y al momento en Colombia. | Fundación Cardioinfantil<br>Cl 163a # 13b - 60 | Bogotá |
| 27/01/2021 | -- | Neurocirugía | Órdenes médicas:<br>• RMN de cerebro.<br>• RMN de pares craneales. | Fundación Cardioinfantil<br>Cl 163a # 13b - 60 | Bogotá |
| 27/01/2021 | 10:00 | Fisioterapia | Realización de fisioterapia rodillas, 8 de 8 - (30 minutos / sesión). | Clínica CEMEQ Sede Rehabilitación<br>Cra 47 # 91 - 50 | Bogotá |
| 27/01/2021 | 10:40 | Fisioterapia | Valoración inicial - Módulo brazo. | Clínica CEMEQ Sede Rehabilitación<br>Cra 47 # 91 - 50 | Bogotá |
| 27/01/2021 | -- | Fisioterapia | Órdenes médicas:<br>• Primer ciclo - 8 sesiones de | Clínica CEMEQ Sede Rehabilitación | Bogotá |

| | | | | | |
|---|---|---|---|---|---|
| | | | rehabilitación de miembro superior - (30 minutos / sesión). | Cra 47 # 91 - 50 | |
| 27/01/2021 | 13:00 | Medicina hiperbárica | Realización de terapias 6 de 20:<br>• Terapia de Oxigenación Hiperbárica (TOH) x 20 - (60 minutos / sesión). | Söring Clínica de Heridas y Medicinas Integrativas<br>Cl 6a # 69f - 54 | Bogotá |
| 27/01/2021 | 17:50 | Radiología | Realización de exámenes:<br>• RMN simple de cerebro.<br>• RMN simple de pares craneales. | Resonancia Magnética del Country S.A.<br>Cra 16a # 82 - 37 | Bogotá |
| 27-01-2021 | 19:30 | Farmacia * | Compra de medicamento analgésico:<br>Meloxicam 7.5 mg x 10 tabs, 1 tab / 12h. | Cruz Verde<br>Calle 151 # 54 - 15 | Bogotá |
| 28/01/2021 | 08:30 | Medicina hiperbárica | Realización de terapias 7 de 20:<br>• Terapia de Oxigenación Hiperbárica (TOH) x 20 - (60 minutos / sesión). | Söring Clínica de Heridas y Medicinas Integrativas<br>Cl 6a # 69f - 54 | Bogotá |
| 29/01/2021 | 13:20 | Otorrinolaringología * | Realización de terapia particular:<br>• Terapia neural. | Dra. Ivonne Sanjuán<br>Cl 93b # 18 - 45<br>Consultorio 307 | Bogotá |
| 29/01/2021 | 15:30 | Medicina hiperbárica | Realización de terapias 8 de 20:<br>• Terapia de Oxigenación Hiperbárica (TOH) x 20 - (60 minutos / sesión). | Söring Clínica de Heridas y Medicinas Integrativas<br>Cl 6a # 69f - 54 | Bogotá |
| 30/01/2021 | 08:00 | Medicina hiperbárica | Realización de terapias 9 de 20:<br>• Terapia de Oxigenación Hiperbárica (TOH) x 20 - (60 minutos / sesión). | Söring Clínica de Heridas y Medicinas Integrativas<br>Cl 6a # 69f - 54 | Bogotá |
| 30/01/2021 | 10:32 | Staff medicina interna | Staff de medicina interna.<br>Revisión medicina general. | Javesalud IPS<br>Cl 127 # 17a - 81 | Bogotá |
| 01/02/2021 | 06:30 | Laboratorio | Toma de muestras. | Javesalud IPS<br>Cl 127 # 17a - 81 | Bogotá |
| 01/02/2021 | 09:45 | Medicina hiperbárica | Realización de terapias 10 de 20:<br>• Terapia de Oxigenación Hiperbárica (TOH) x 20 - (60 minutos / sesión). | Söring Clínica de Heridas y Medicinas Integrativas<br>Cl 6a # 69f - 54 | Bogotá |
| 01/02/2021 | 11:30 | Fisioterapia | Realización de fisioterapia rodillas, 9 de 8 - (30 minutos / sesión). | Clínica CEMEQ Sede Rehabilitación<br>Cra 47 # 91 - 50 | Bogotá |
| 01/02/2021 | 13:00 | Fisioterapia | Realización de fisioterapia miembros superiores, 1 de 5 - (30 minutos / sesión). | Clínica CEMEQ Sede Rehabilitación<br>Cra 47 # 91 - 50 | Bogotá |

| | | | | | |
|---|---|---|---|---|---|
| 01/02/2021 | 15:30 | Radiología * | Realización de examen particular:<br>• TAC contrastado de oído y mastoides. | IDIME Clínica Nueva<br>Cl 76 # 15 - 55 | Bogotá |
| 02/02/2021 | 06:20 | Otorrinolaringología *<br>Oto-neurología *<br>Otología * | Valoración particular por otología con resultados de exámenes. | Centro de los Sentidos<br>Av 19 # 120-71<br>Oficina 101 | Bogotá |
| 02/02/2021 | -- | Otorrinolaringología *<br>Oto-neurología *<br>Otología * | Realización de exámenes:<br>• Audiometría.<br>• Logoaudiometría.<br>• Impedanciometría.<br>• Electronistagmografía (ENG). | Centro de los Sentidos<br>Av 19 # 120-71<br>Oficina 101 | Bogotá |
| 02/02/2021 | 09:40 | Psicología | Realización de sesiones psicoterapia, 1 y 2 de 16 (20 minutos / sesión). | INDE / IPS Emanuel<br>Cra 22 # 142 - 63 | Bogotá |
| 02/02/2021 | 11:21 | Farmacia | Recolección de medicamentos:<br>• Ácido poliacrílico 0.2 g / 100g, gel, 1 gota / 12h x 90 días. (3 de 3).<br>• Hialuronato de sodio 4 mg / ml, gotas, 1 gota / 4h x 90 días. (180 de 180). | Colsubsidio Servicio Farmacéutico<br>Edificio Panorama<br>Cl 31 # 13a - 51 | Bogotá |
| 02/02/2021 | 17:15 | Ortopedia | Valoración inicial.<br>Estudio de documentación médica realizada en la República Checa. | Clínica CEMEQ<br>Sede principal<br>Cl 45a # 27 - 20 | Bogotá |
| 02/02/2021 | -- | Ortopedia | Ordenes médicas:<br>• Infiltración de rodilla. | Clínica CEMEQ<br>Sede principal<br>Cl 45a # 27 - 20 | Bogotá |
| 03/02/2021 | 06:20 | Dermatología * | Realización de terapia particular:<br>• Sueroterapia Heel. | Dra. Yudy Palencia<br>Cra 14 # 98 - 95<br>Consultorio 109 | Bogotá |
| 03/02/2021 | 11:30 | Fisioterapia | Realización de fisioterapia miembros superiores, 2 de 5 - (30 minutos / sesión). | Clínica CEMEQ<br>Sede Rehabilitación<br>Cra 47 # 91 - 50 | Bogotá |
| 03/02/2021 | 18:00 | Medicina integrativa * | Valoración inicial particular.<br>Estudio de documentación médica realizada en la República Checa y al momento en Colombia. | Dr. Jesith N. Osorio<br>Cra 12i # 26a - 25s | Bogotá |
| 04/02/2021 | 15:24 | Farmacia * | Compra - Pedido domiciliario de medicamentos oftalmológicos y para dolor muscular:<br>• Advil max x 16 caps, 1 cap. / 12h.<br>• Benzirin verde solución bucal x 1. | Farmatodo<br>Av. Boyacá con 138 esquina | Bogotá |

| | | | | | |
|---|---|---|---|---|---|
| | | | • Proxten plus 1% gotas oft. x 5ml, 1 gota / 4h.<br>• Atropina 1% gotas oft. x 5ml, 1 gota / 12h.<br>• Nevanac 0.1% gotas x 5ml, 1 gota / 8h.<br>• Metocarbamol 750 mg, 1 tab. / 8h x 7 días. | | |
| 05/02/2021 | 09:40 | Psicología | Realización de sesiones psicoterapia, 3 y 4 de 16 (20 minutos / sesión). | INDE / IPS Emanuel<br>Cra 22 # 142 - 63 | Bogotá |
| 06/02/2021 | 07:20 | Neurología | Control con resultados. | Neurofamilia IPS SAS<br>Cra 20 # 86 - 57 | Bogotá |
| 06/02/2021 | -- | Neurología | Órdenes médicas:<br>• Terapia de oxigenación hiperbárica x 20 sesiones - (60 minutos / sesión).<br>Quedan pendientes 10 sesiones - (60 minutos / sesión) del tratamiento anterior.<br><br>Medicamentos recetados:<br>• Amitriptilina 25 mg, 1 tab. / 24h x 90 días. | Neurofamilia IPS SAS<br>Cra 20 # 86 - 57 | Bogotá |
| 06/02/2021 | 10:30 | Fisioterapia | Realización de fisioterapia miembros superiores, 3 de 5 - (30 minutos / sesión). | Clínica CEMEQ Sede Rehabilitación<br>Cra 47 # 91 - 50 | Bogotá |
| 09/02/2021 | 08:00 | Fisioterapia | Realización de fisioterapia miembros superiores, 4 de 5 - (30 minutos / sesión). | Clínica CEMEQ Sede Rehabilitación<br>Cra 47 # 91 - 50 | Bogotá |
| 09/02/2021 | 09:40 | Psicología | Realización de sesiones psicoterapia, 5 y 6 de 16 (20 minutos / sesión). | INDE / IPS Emanuel<br>Cra 22 # 142 - 63 | Bogotá |
| 12/02/2021 | 06:30 | Farmacia | Recolección de medicamentos:<br>• Amitriptilina 25 mg, 1 tab. / 24h (30 de 90). | Colsubsidio Servicio Farmacéutico<br>Cra 19 # 123 - 86 | Bogotá |
| 12/02/2021 | 07:00 | Medicina general | Recolección de historia clínica | Javesalud IPS<br>Cl 127 # 17a - 81 | Bogotá |
| 12/02/2021 | 08:30 | Fisioterapia | Realización fisioterapia miembros superiores, 5 de 5 - (30 minutos / sesión). | Clínica CEMEQ Sede Rehabilitación<br>Cra 47 # 91 - 50 | Bogotá |
| 12/02/2021 | -- | Fisioterapia | Órdenes médicas:<br>Segundo ciclo - 5 sesiones de 30 minutos / sesión para: | Clínica CEMEQ Sede Rehabilitación<br>Cra 47 # 91 - 50 | Bogotá |

| | | | | | |
|---|---|---|---|---|---|
| | | | • Terapia miembros superiores. | | |
| 12/02/2021 | 09:40 | Psicología | Realización de sesiones psicoterapia, 7 y 8 de 16 (20 minutos / sesión). | INDE / IPS Emanuel<br>Cra 22 # 142 - 63 | Bogotá |
| 15/02/2021 | 17:30 | Fisioterapia | Realización de fisioterapia miembros superiores, 1 de 5 - (30 minutos / sesión). | Clínica CEMEQ<br>Sede Rehabilitación<br>Cra 47 # 91 - 50 | Bogotá |
| 16/02/2021 | 07:40 | Dermatología * | Realización de terapia particular:<br>• Sueroterapia Heel. | Dra. Yudy Palencia<br>Cra 14 # 98 - 95<br>Consultorio 109 | Bogotá |
| 16/02/2020 | 14:25 | Farmacia * | Compra - Pedido domiciliario de medicamento dermatológico:<br>• Crema facial 30g x 1. | Farmacia magistral<br>Cra 48 # 91 45 | Bogotá |
| 17/02/2021 | 06:00 | Fisioterapia | Realización de fisioterapia miembros superiores, 2 de 5 - (30 minutos / sesión). | Clínica CEMEQ<br>Sede Rehabilitación<br>Cra 47 # 91 - 50 | Bogotá |
| 18/02/2021 | 07:00 | Otorrinolaringología | Valoración inicial.<br>Estudio de documentación médica realizada en la República Checa y al momento en Colombia. | Hospital Nacional de Colombia<br>Cl 44 # 59 - 75 | Bogotá |
| 18/02/2021 | -- | Otorrinolaringología | Remisiones:<br>• Oto-neurología valoración prioritaria el 24-02-2021. | Hospital Nacional de Colombia<br>Cl 44 # 59 - 75 | Bogotá |
| 19/02/2021 | 07:30 | Medicina hiperbárica | Control con resultados. | Söring Clínica de Heridas y Medicinas Integrativas<br>Cl 6a # 69f - 54 | Bogotá |
| 19/02/2021 | 09:40 | Psicología | Realización de sesiones psicoterapia, 9 y 10 de 16 (20 minutos / sesión). | INDE / IPS Emanuel<br>Cra 22 # 142 - 63 | Bogotá |
| 19/02/2021 | 12:00 | Fisioterapia | Realización de fisioterapia miembros superiores, 3 de 5 - (30 minutos / sesión). | Clínica CEMEQ<br>Sede Rehabilitación<br>Cra 47 # 91 - 50 | Bogotá |
| 19/02/2021 | 18:50 | Farmacia * | Compra de medicamento:<br>• Amoxacilina 500mg, 1 tab. / 8h x 10 días. | Colsubsidio Servicio Farmacéutico Mazuren<br>Cl 152 # 53a - 55 | Bogotá |
| 22/02/2021 | 07:30 | Fisioterapia | Realización de fisioterapia miembros superiores, 4 de 5 - (30 minutos / sesión). | Clínica CEMEQ<br>Sede Rehabilitación<br>Cra 47 # 91 - 50 | Bogotá |
| 22/02/2021 | 10:00 | Psicología<br>Neuropsicología | Realización de pruebas neuropsicológicas x 4. | Clínica Retornar<br>Cra 24 # 84-46 | Bogotá |
| 22/02/2021 | -- | Psicología | Órdenes médicas: | Clínica Retornar | Bogotá |

| | | | | | |
|---|---|---|---|---|---|
| | | Neuropsicología | • Control en 10 meses.<br>• Terapias de rehabilitación con neuropsicología x 10. | Cra 24 # 84-46 | |
| 23/02/2021 | 10:00 | Psicología | Realización de sesiones psicoterapia, 11 y 12 de 16 (20 minutos / sesión). | INDE / IPS Emanuel<br>Cra 22 # 142 - 63 | Bogotá |
| 23/02/2021 | 08:20 | Farmacia | Recolección de medicamentos:<br>• Amitriptilina 25 mg, 1 tab. / 24h (60 de 90). | Colsubsidio Servicio Farmacéutico<br>Cra 19 # 123 - 86 | Bogotá |
| 24/02/2021 | 15:00 | Fisioterapia | • Realización de fisioterapia miembros superiores, 5 de 5 - (30 minutos / sesión). | Clínica CEMEQ Sede Rehabilitación<br>Cra 47 # 91 - 50 | Bogotá |
| 24/02/2021 | -- | Fisioterapia | Órdenes médicas:<br>Tercer ciclo - 5 sesiones de 30 minutos / sesión para:<br>• Terapia miembros superiores. | Clínica CEMEQ Sede Rehabilitación<br>Cra 47 # 91 - 50 | Bogotá |
| 24/02/2021 | 16:20 | Oftalmología | Control con resultados. | Centro Ocular Dr. Rincón<br>Av 19 # 103 - 21 | Bogotá |
| 24/02/2021 | -- | Oftalmología | Remisiones:<br>• Neuro-oftalmología.<br>• Oftalmología control en 3 meses.<br><br>Medicamentos recetados:<br>• Fluorometalona 1 mg / ml, gotas, 1 gota / 12h x 8 días.<br>• Ácido poliacrílico 0.2 g / 100g, gel, 1 gota / 12h x 90 días.<br>• Hialuronato de sodio 4 mg / ml, gotas, 1 gota / 4h x 90 días. | Centro Ocular Dr. Rincón<br>Av 19 # 103 - 21 | Bogotá |
| 25/02/2021 | 09:40 | Psicología | Realización de sesiones psicoterapia, 13 y 14 de 16 (20 minutos / sesión). | INDE / IPS Emanuel<br>Cra 22 # 142 - 63 | Bogotá |
| 26/02/2021 | 09:40 | Psicología | Realización de sesiones psicoterapia, 15 y 16 de 16 (20 minutos / sesión). | INDE / IPS Emanuel<br>Cra 22 # 142 - 63 | Bogotá |
| 26/02/2021 | -- | Psicología | Ordenes médicas:<br>• Segundo ciclo - 6 sesiones de psicoterapia (20 minutos / sesión). | INDE / IPS Emanuel<br>Cra 22 # 142 - 63 | Bogotá |
| 26/02/2021 | 13:00 | Farmacia * | Compra - Pedido domiciliario de medicamentos oftalmológicos y para dolor muscular:<br>• Advil max x 16 caps, 1 cap. / | Farmatodo<br>Cl 167 # 73 - 02 | Bogotá |

| | | | | | |
|---|---|---|---|---|---|
| | | | 12h.<br>• Proxten plus 1% gotas oft. x 5ml, 1 gota / 4h.<br>• Atropina 1% gotas oft. x 5ml, 1 gota / 12h.<br>• Nevanac 0.1% gotas x 5ml, 1 gota / 8h.<br>• Metocarbamol 750 mg, 1 tab. / 8h x 7 días. | | |
| 02/03/2021 | 08:00 | Medicina alternativa Bioenergética | Valoración inicial.<br>• Estudio de documentación médica realizada en la República Checa y al momento en Colombia.<br>• Realización de terapia neural. | Dra. Consuelo Pineda<br>Cra 4e # 24-65<br>Consultorio 303 | Chía |
| 02/03/2021 | -- | Medicina alternativa Bioenergética | Órdenes médicas:<br>• 5 sesiones de acupuntura y de terapia neural.<br>• 5 sesiones de sueroterapia Heel.<br><br>Medicamentos recetados:<br>+ Traumeel ampollas x 5.<br>+ Coenzyme compositum amp.x 5.<br>+ Ubichinone compositum amp.x 5. | Dra. Consuelo Pineda<br>Cra 4e # 24-65<br>Consultorio 303 | Chía |
| 03/03/2021 | 10:00 | Dermatología * | Realización de terapia particular:<br>• Sueroterapia Heel. | Dra. Yudy Palencia<br>Cra 14 # 98 - 95<br>Consultorio 109 | Bogotá |
| 03/03/2021 | 12:00 | Psicología | Recolección de historia clínica | INDE / IPS Emanuel<br>Cra 22 # 142 - 63 | Bogotá |
| 04/03/2021 | 14:40 | Psiquiatría | Control con resultados. | INDE / IPS Emanuel<br>Cra 22 # 142 - 63 | Bogotá |
| 04/03/2021 | -- | Psiquiatría | Órdenes médicas:<br>• RMN con tractografía de cerebro.<br>• Terapia ocupacional x 10.<br>• Terapia física x 10.<br>• Terapias neuro-psicología x 10.<br><br>Medicamentos recetados:<br>• Pregabalina 150 mg, 1 caps. / 24h x 90 días.<br>• Vortioxetina 10 mg, 1 tab. / 24h x 90 días. | INDE / IPS Emanuel<br>Cra 22 # 142 - 63 | Bogotá |
| 05/03/2021 | 13:00 | Medicina hiperbárica | Recolección de historia clínica | Söring Clínica de Heridas y Medicinas | Bogotá |

| | | | | | |
|---|---|---|---|---|---|
| | | | | Integrativas<br>Cl 6a # 69f - 54 | |
| 08/03/2021 | 09:30 | Ortopedia de columna | Recolección de historia clínica | Clínica Palermo<br>Cra 23 # 45c - 67 | Bogotá |
| 09/03/2021 | 11:05 | Farmacia * | Compra - Pedido domiciliario de medicamento dermatológico:<br>• Crema facial 30g x 1. | Farmacia magistral<br>Cra 48 # 91 45 | Bogotá |
| 10/03/2021 | 14:20 | Odontología | Teleconsulta de valoración | IPS Sura Country<br>Edificio Country 84<br>Cra 16 # 84 - 05 | Bogotá |
| 10/03/2021 | 15:10 | Farmacia * | Compra - Pedido domiciliario de medicamentos para suero terapias y terapias neurales:<br>• Traumeel ampollas x 5.<br>• Ubichinon compositum am. x 5.<br>• Coenzyme compositum am. x 5. | Farmacia Homeopática Heel<br>Cl 116 # 15b - 53 | Bogotá |
| 11/03/2021 | 13:00 | Farmacia | Recolección de medicamentos:<br>• Pregabalina 150 mg, 1 caps. / 24h x 90 días. (30 de 90).<br>• Vortioxetina 10 mg, 1 tab. / 24h x 90 días. (30 de 90). | Neuromédica S.A.S.<br>Farmacéutico<br>Edificio Panorama<br>Cl 31 # 13a - 51 | Bogotá |
| 12/03/2021 | 06:00 | Fisioterapia | Valoración inicial - Grupo síndrome vertiginoso. | Clínica CEMEQ<br>Sede Rehabilitación<br>Cra 47 # 91 - 50 | Bogotá |
| 12/03/2021 | -- | Fisioterapia | Órdenes médicas:<br>Primer ciclo - 10 sesiones de 30 minutos / sesión para:<br>• Terapia síndrome vertiginoso. | Clínica CEMEQ<br>Sede Rehabilitación<br>Cra 47 # 91 - 50 | Bogotá |
| 12/03/2021 | 07:30 | Neurología | Control con resultados. | Neurofamilia IPS SAS<br>Cra 20 # 86 - 57 | Bogotá |
| 12/03/2021 | -- | Neurología | Órdenes médicas:<br>• RMN de cerebro con tractografía.<br>• Control con neurología. | Neurofamilia IPS SAS<br>Cra 20 # 86 - 57 | Bogotá |
| 15/03/2021 | 09:00 | Odontología | Valoración y tratamiento. | IPS Sura Country<br>Edificio Country 84<br>Cra 16 # 84 - 05 | Bogotá |
| 15/03/2021 | 16:20 | Psicología<br>Teleconsulta | Realización de sesiones psicoterapia, 1 y 2 de 6 (20 minutos / sesión). | INDE / IPS Emanuel<br>Cra 22 # 142 - 63 | Bogotá |
| 16/03/2021 | 06:30 | Fisioterapia | Realización de fisioterapia miembros superiores, 1 de 5 - (30 minutos / sesión). | Clínica CEMEQ<br>Sede Rehabilitación<br>Cra 47 # 91 - 50 | Bogotá |

| | | | | | |
|---|---|---|---|---|---|
| 17/03/2021 | 10:00 | Psicología Teleconsulta | Realización de sesiones psicoterapia, 3 y 4 de 6 (20 minutos / sesión). | INDE / IPS Emanuel Cra 22 # 142 - 63 | Bogotá |
| 18/03/2021 | 06:30 | Fisioterapia | Realización de fisioterapia miembros superiores, 2 de 5 - (30 minutos / sesión). | Clínica CEMEQ Sede Rehabilitación Cra 47 # 91 - 50 | Bogotá |
| 18/03/2021 | 08:40 | Psicología Teleconsulta | Realización de sesiones psicoterapia, 5 y 6 de 6 (20 minutos / sesión). | INDE / IPS Emanuel Cra 22 # 142 - 63 | Bogotá |
| 19/03/2021 | 06:00 | Terapia ocupacional | Valoración inicial - Grupo neurológico. | Clínica CEMEQ Sede Rehabilitación Cra 47 # 91 - 50 | Bogotá |
| 19/03/2021 | -- | Terapia ocupacional | Órdenes médicas:<br>Primer ciclo - 8 sesiones de 30 minutos / sesión para:<br>• Terapia cognitiva.<br>• Terapia miembros superiores. | Clínica CEMEQ Sede Rehabilitación Cra 47 # 91 - 50 | Bogotá |
| 19/03/2021 | 08:00 | Fisioterapia | Realización de fisioterapia para síndrome vertiginoso, 1 de 10 - (30 minutos / sesión). | Clínica CEMEQ Sede Rehabilitación Cra 47 # 91 - 50 | Bogotá |
| 19/03/2021 | 12:00 | Radiología | Realización de examen:<br>• Resonancia magnética nuclear de cerebro con tractografía. | IDIME Clínica Nueva Cl 76 # 15 - 55 | Bogotá |
| 23/03/2021 | 06:30 | Fisioterapia | Realización de fisioterapia miembros superiores, 3 de 5 - (30 minutos / sesión). | Clínica CEMEQ Sede Rehabilitación Cra 47 # 91 - 50 | Bogotá |
| 24/03/2021 | 06:00 | Fisioterapia | Realización de fisioterapia para síndrome vertiginoso, 2 de 10 - (30 minutos / sesión). | Clínica CEMEQ Sede Rehabilitación Cra 47 # 91 - 50 | Bogotá |
| 24/03/2021 | 06:30 | Terapia ocupacional | Realización de terapia ocupacional, 1 de 8 - (30 minutos / sesión):<br>• Terapia cognitiva.<br>• Terapia miembros superiores. | Clínica CEMEQ Sede Rehabilitación Cra 47 # 91 - 50 | Bogotá |
| 24/03/2021 | 07:22 | Odontología urgencias | Valoración por diente fracturado debido a bruxismo. | IPS Sura Country Edificio Country 84 Cra 16 # 84 - 05 | Bogotá |
| 24/03/2021 | 07:53 | Odontología urgencias | Valoración por diente fracturado por bruxismo.<br>Se realiza Rx apical.<br>Se realiza tratamiento provisional y remite a tratamiento con endodoncia. | Protección Oral Cra 19 # 125 - 26 | Bogotá |
| 25/03/2021 | 08:00 | Otorrinolaringología | Valoración inicial. | Hospital | Bogotá |

| | | | | | |
|---|---|---|---|---|---|
| | | | Estudio de documentación médica realizada en la República Checa y la realizada en Colombia. | Universitario Clínica San Rafael<br>Cra 8 # 17 - 45 sur | |
| 25/03/2021 | -- | Otorrinolaringología | Remisiones:<br>• Control con resultados con otología.<br><br>Órdenes médicas:<br>• 15 sesiones de liberación y reposicionamiento canalicular (terapia de rehabilitación vestibular periférica). | Hospital Universitario Clínica San Rafael<br>Cra 8 # 17 - 45 sur | Bogotá |
| 26/03/2021 | 06:30 | Fisioterapia | Realización de fisioterapia miembros superiores, 4 de 5 - (30 minutos / sesión). | Clínica CEMEQ Sede Rehabilitación<br>Cra 47 # 91 - 50 | Bogotá |
| 27/03/2021 | 07:30 | Fisioterapia | Realización de fisioterapia para síndrome vertiginoso, 3 de 10 - (30 minutos / sesión). | Clínica CEMEQ Sede Rehabilitación<br>Cra 47 # 91 - 50 | Bogotá |
| 27/03/2021 | 13:00 | Farmacia * | Compra - Pedido domiciliario de medicamentos oftalmológicos y para dolor muscular:<br>• Advil max x 16 caps, 1 cap. / 12h.<br>• Amoxacilina 500 mg, 1 tab. / 8h x 8 días.<br>• Metocarbamol 750 mg, 1 tab. / 8h x 7 días.<br>• Atropina 1% gotas oft. x 5ml, 1 gota / 12h.<br>• Proxten plus 1% gotas oft. x 5ml, 1 gota / 4h. | Farmatodo<br>Cl 167 # 73 - 02 | Bogotá |
| 29/03/2021 | 06:00 | Fisioterapia | Realización de fisioterapia para síndrome vertiginoso, 4 de 10 - (30 minutos / sesión). | Clínica CEMEQ Sede Rehabilitación<br>Cra 47 # 91 - 50 | Bogotá |
| 29/03/2021 | 13:00 | Terapia ocupacional | Realización de terapia ocupacional, 2 de 8 - (30 minutos / sesión):<br>• Terapia cognitiva.<br>• Terapia miembros superiores. | Clínica CEMEQ Sede Rehabilitación<br>Cra 47 # 91 - 50 | Bogotá |
| 29/03/2021 | 14:00 | Radiología | Recolección de resultados de examen:<br>• Resonancia magnética nuclear de cerebro con tractografía. | IDIME Clínica Nueva<br>Cl 76 # 15 - 55 | Bogotá |
| 29/03/2021 | 12:41 | Farmacia * | Compra de utensilios médicos:<br>• Jeringas 3ml x 5. | Olimpica<br>Calle 95 # 31 - 01 | Bogotá |
| 30/03/2021 | 06:30 | Fisioterapia | Realización de fisioterapia | Clínica CEMEQ | Bogotá |

| | | | | | |
|---|---|---|---|---|---|
| | | | miembros superiores, 5 de 5 - (30 minutos / sesión). | Sede Rehabilitación<br>Cra 47 # 91 - 50 | |
| 05/04/2021 | 06:30 | Dermatología * | Realización de terapia particular:<br>• Sueroterapia Heel. | Dra. Yudy Palencia<br>Cra 14 # 98 - 95<br>Consultorio 109 | Bogotá |
| 05/04/2021 | 08:00 | Terapia ocupacional | Realización de terapia ocupacional, 3 de 8 - (30 minutos / sesión):<br>• Terapia cognitiva.<br>• Terapia miembros superiores. | Clínica CEMEQ<br>Sede Rehabilitación<br>Cra 47 # 91 - 50 | Bogotá |
| 05/04/2021 | 08:30 | Fisioterapia | Realización de fisioterapia para síndrome vertiginoso, 5 de 10 - (30 minutos / sesión). | Clínica CEMEQ<br>Sede Rehabilitación<br>Cra 47 # 91 - 50 | Bogotá |
| 07/04/2021 | 06:00 | Terapia ocupacional | Realización de terapia ocupacional, 4 de 8 - (30 minutos / sesión):<br>• Terapia cognitiva.<br>• Terapia miembros superiores. | Clínica CEMEQ<br>Sede Rehabilitación<br>Cra 47 # 91 - 50 | Bogotá |
| 07/04/2021 | 07:00 | Fisioterapia | Realización de fisioterapia para síndrome vertiginoso, 6 de 10 - (30 minutos / sesión). | Clínica CEMEQ<br>Sede Rehabilitación<br>Cra 47 # 91 - 50 | Bogotá |
| 08/04/2021 | 08:00 | Otología /<br>Oto-neurología | Valoración inicial.<br>Estudio de documentación médica realizada en la República Checa y la realizada en Colombia. | Hospital Universitario Clínica San Rafael<br>Cra 8 # 17 - 45 sur | Bogotá |
| 08/04/2021 | -- | Otología /<br>Oto-neurología | Remisiones:<br>• Control con resultados con otología.<br><br>Órdenes médicas:<br>• Tomografía computarizada por emisión monofotónica (SPECT) de cerebro.<br>• Tomografía de Emisión de Positrones cerebral (PET).<br>• Potenciales evocados vestibulares miogénicos oculares.<br>• Potenciales evocados vestibulares miogénicos cervicales.<br>• Posturografía dinámica computarizada. | Hospital Universitario Clínica San Rafael<br>Cra 8 # 17 - 45 sur | Bogotá |
| 12/04/2021 | 09:30 | Terapia ocupacional | Realización de terapia ocupacional, 5 de 8 - (30 minutos / sesión):<br>• Terapia cognitiva. | Clínica CEMEQ<br>Sede Rehabilitación<br>Cra 47 # 91 - 50 | Bogotá |

| | | | | | |
|---|---|---|---|---|---|
| | | | • Terapia miembros superiores. | | |
| 12/04/2021 | 10:00 | Fisioterapia | Realización de fisioterapia para síndrome vertiginoso, 7 de 10 - (30 minutos / sesión). | Clínica CEMEQ<br>Sede Rehabilitación<br>Cra 47 # 91 - 50 | Bogotá |
| 14/04/2021 | 07:30 | Medicina alternativa Bioenergética | Realización de terapias - 1 de 5:<br>• Suero terapia Heel.<br>• Acupuntura / Terapia neural. | Dra. Consuelo Pineda<br>Cra 4e # 24-65<br>Consultorio 303 | Chía |
| 14/04/2021 | 09:30 | Terapia ocupacional | Realización de terapia ocupacional, 6 de 8 - (30 minutos / sesión):<br>• Terapia cognitiva.<br>• Terapia miembros superiores. | Clínica CEMEQ<br>Sede Rehabilitación<br>Cra 47 # 91 - 50 | Bogotá |
| 14/04/2021 | 10:00 | Fisioterapia | Realización de fisioterapia para síndrome vertiginoso, 8 de 10 - (30 minutos / sesión). | Clínica CEMEQ<br>Sede Rehabilitación<br>Cra 47 # 91 - 50 | Bogotá |
| 15/04/2021 | 08:49 | Farmacia | Recolección de medicamentos:<br>• Pregabalina 150 mg, 1 caps. / 24h x 90 días. (60 de 90).<br>• Vortioxetina 10 mg, 1 tab. / 24h x 90 días. (60 de 90). | Neuromédica S.A.S.<br>Edificio Panorama<br>Cl 31 # 13a - 51 | Bogotá |
| 15/04/2021 | 09:13 | Farmacia | Recolección de medicamentos:<br>• Amitriptilina 25 mg, 1 tab. / 24h (90 de 90).<br>• Fluorometalona 1 mg / ml, gotas, 1 gota / 12h x 8 días. (1 de 1).<br>• Ácido poliacrílico 0.2 g / 100g, gel, 1 gota / 12h x 90 días. (1 de 3).<br>• Hialuronato de sodio 4 mg / ml, gotas, 1 gota / 4h x 90 días. (60 de 180). | Colsubsidio Servicio Farmacéutico<br>Edificio Panorama<br>Cl 31 # 13a - 51 | Bogotá |
| 15/04/2021 | 09:54 | Farmacia | Recolección de medicamentos:<br>• Amitriptilina 25 mg, 1 tab. / 24h (90 de 90). | Colsubsidio Servicio Farmacéutico<br>Cra 19 # 123 - 86 | Bogotá |
| 21/04/2021 | 06:00 | Terapia ocupacional | Realización de terapia ocupacional, 7 de 8 - (30 minutos / sesión):<br>• Terapia cognitiva.<br>• Terapia miembros superiores. | Clínica CEMEQ<br>Sede Rehabilitación<br>Cra 47 # 91 - 50 | Bogotá |
| 21/04/2021 | 06:30 | Fisioterapia | Realización de fisioterapia para síndrome vertiginoso, 9 de 10 - (30 minutos / sesión). | Clínica CEMEQ<br>Sede Rehabilitación<br>Cra 47 # 91 - 50 | Bogotá |
| 21/04/2021 | 08:10 | Audiología | Valoración inicial. | Mediglobal IPS<br>Cra 45 # 106 - 15 | Bogotá. |

| | | | | | |
|---|---|---|---|---|---|
| | | | Realización de exámenes:<br>• Videonistagmografía (ENG).<br><br>Realización de terapia de rehabilitación vestibular periférica (liberación y reposicionamiento canalicular) 1-2 de 15 sesiones. | | |
| 21/04/2021 | 17:00 | Otorrinolaringología<br>Audiología | Realización de exámenes:<br>• Potenciales evocados vestibulares miogénicos oculares.<br>• Potenciales evocados vestibulares miogénicos cervicales. | Jaime Gabriel Becerra Tafur IPS - Otorrinolaringología<br>Cl 90 # 11 - 44<br>Cons. 201-210 | Bogotá. |
| 26/04/2021 | 06:00 | Terapia ocupacional | Realización de terapia ocupacional, 8 de 8 - (30 minutos / sesión):<br>• Terapia cognitiva.<br>• Terapia miembros superiores. | Clínica CEMEQ<br>Sede Rehabilitación<br>Cra 47 # 91 - 50 | Bogotá |
| 26/04/2021 | -- | Terapia ocupacional | Órdenes médicas:<br>Segundo ciclo - 8 sesiones de 30 minutos / sesión para:<br>• Terapia cognitiva.<br>• Terapia miembros superiores. | Clínica CEMEQ<br>Sede Rehabilitación<br>Cra 47 # 91 - 50 | Bogotá |
| 26/04/2021 | 07:30 | Fisioterapia | Realización de fisioterapia para síndrome vertiginoso, 10 de 10 - (30 minutos / sesión). | Clínica CEMEQ<br>Sede Rehabilitación<br>Cra 47 # 91 - 50 | Bogotá |
| 26/04/2021 | -- | Fisioterapia | Órdenes médicas:<br>Segundo ciclo - 5 sesiones de 30 minutos / sesión para:<br>• Terapia síndrome vertiginoso. | Clínica CEMEQ<br>Sede Rehabilitación<br>Cra 47 # 91 - 50 | Bogotá |
| 26/04/2021 | 08:20 | Odontología | Valoración y tratamiento inicial de conducto en diente fracturado.<br><br>Remisiones:<br>• Endodoncia de urgencias.<br>• Rehabilitación oral para hacer placa miorelajante. | IPS Sura Country<br>Edificio Country 84<br>Cra 16 # 84 - 05 | Bogotá |
| 26/04/2021 | 13:15 | Farmacia * | Compra de medicamento analgésico:<br>• Sevedol 250mg, 1 tab / 12h. | Droguerías CAFAM Colina<br>Cra 55 # 152b - 97 | Bogotá |
| 26/04/2021 | 15:00 | Odontología<br>Endodoncia | Valoración y tratamiento inicial de conducto en diente fracturado. | IPS Sura Country<br>Edificio Country 84<br>Cra 16 # 84 - 05 | Bogotá |
| 27/04/2021 | 07:30 | Medicina alternativa<br>Bioenergética | Realización de terapias - 2 de 5:<br>• Suero terapia Heel. | Dra. Consuelo Pineda<br>Cra 4e # 24-65 | Chía |

| | | | | | |
|---|---|---|---|---|---|
| | | | • Acupuntura / Terapia neural. | Consultorio 303 | |
| 27/04/2021 | 14:00 | Otología / Oto-neurología * | Valoración control particular.<br><br>Realización de examen:<br>• Videonistagmografía. | Consultorio Dr. José A. Prieto R.<br>Cl 93b # 13 - 72<br>Cons. 305 | Bogotá |
| 27/04/2021 | -- | Otología / Oto-neurología * | Órdenes médicas:<br>• PET cerebral.<br>Anotación en historia clínica aclaratoria del 2021-04-29. | Consultorio Dr. José A. Prieto R.<br>Cl 93b # 13 - 72<br>Cons. 305 | Bogotá |
| 28/04/2021 | 07:00 | Audiología | Valoración inicial.<br><br>Realización de terapia de rehabilitación vestibular periférica (liberación y reposicionamiento canalicular) 3-4 de 15 sesiones. | Mediglobal IPS<br>Cra 45 # 106 - 15 | Bogotá. |
| 28/04/2021 | 11:10 | Oftalmología | Realización de exámenes:<br>• Tomografía óptica coherente. | Centro Ocular Dr. Rincón<br>Av 19 # 103 - 21 | Bogotá |
| 29/04/2021 | 09:03 | Otología / Oto-neurología | Órdenes médicas:<br>• Tomografía de Emisión de Positrones cerebral. | Hospital Universitario Clínica San Rafael<br>Cra 8 # 17 - 45 sur | Bogotá |
| 03/05/2021 | 06:00 | Terapia ocupacional | Realización de terapia ocupacional, 1 de 8 - (30 minutos / sesión):<br>• Terapia cognitiva.<br>• Terapia miembros superiores. | Clínica CEMEQ Sede Rehabilitación<br>Cra 47 # 91 - 50 | Bogotá |
| 03/05/2021 | 07:20 | Neurología | Control con resultados. | Neurofamilia IPS SAS<br>Cra 20 # 86 - 57 | Bogotá |
| 03/05/2021 | -- | Neurología | Remisiones:<br>• Control neurología con resultados.<br><br>Órdenes médicas:<br>• Terapia de oxigenación hiperbárica x 20 sesiones - (60 minutos / sesión).<br>Quedan pendientes 30 sesiones - (60 minutos / sesión) del tratamiento anterior.<br>• Análisis cuantitativo sensitivo. | Neurofamilia IPS SAS<br>Cra 20 # 86 - 57 | Bogotá |
| 03/05/2021 | 09:00 | Fisioterapia | Realización de fisioterapia para síndrome vertiginoso, 1 de 5 - (30 minutos / sesión). | Clínica CEMEQ Sede Rehabilitación<br>Cra 47 # 91 - 50 | Bogotá |

| | | | | | |
|---|---|---|---|---|---|
| 05/05/2021 | 02:09 | Farmacia * | Compra - Pedido domiciliario de medicamentos oftalmológicos y para dolor muscular:<br>• Advil max x 16 caps, 1 cap. / 12h. x 2.<br>• Benzirin verde solución bucal x 1.<br>• Proxten plus 1% gotas oft. x 5ml, 1 gota / 4h. X 2.<br>• Atropina 1% gotas oft. x 5ml, 1 gota / 12h. x 2.<br>• Nevanac 0.1% gotas x 5ml, 1 gota / 8h.<br>• Metocarbamol 750 mg, 1 tab. / 8h x 7 días. X 2. | Farmatodo<br>Cl 167 # 73 - 02 | Bogotá |
| 05/05/2021 | 08:00 | Neuro-Oftalmología | Valoración de control con resultados. | Centro Ocular Dr. Rincón<br>Dr. Álvaro Mejía<br>Cra 16 # 97 - 46<br>Consultorio 701 | Bogotá |
| 05/05/2021 | -- | Neuro-Oftalmología | Remisiones:<br>• Neuro-Oftalmología control.<br>• Neurología - supraespecialidad en nervio periférico.<br><br>Órdenes médicas:<br>• Electromiografía en cada extremidad.<br>• Electromiografía de fibra única en cada extremidad.<br>• Análisis cuantitativo sensitivo.<br>• Tomografía óptica coherente.<br><br>Orden para la compra de:<br>• Gafas para leer y ver de lejos. | Centro Ocular Dr. Rincón<br>Dr. Álvaro Mejía<br>Cra 16 # 97 - 46<br>Consultorio 701 | Bogotá |
| 05/05/2021 | 12:23 | Farmacia * | Compra - Pedido domiciliario de medicamentos para suero terapias y terapias neurales:<br>• Traumeel ampollas x 5.<br>• Ubichinon compositum am. x 5.<br>• Coenzyme compositum am. x 5. | Farmacia Homeopática Heel<br>Cl 116 # 15b - 53 | Bogotá |
| 07/05/2021 | 08:10 | Audiología * | Valoración complementaria particular.<br>Reentrenamineto vestibular.<br><br>Se realizan exámenes:<br>• Evaluación clínica de vértigo.<br>• Videonistagnografía. | Centro Audiológico y Quirúrgico del Country<br>Cl 127 # 19a - 10, cons 604<br>Acomédica | Bogotá |

| | | | | | |
|---|---|---|---|---|---|
| 11/05/2021 | 07:30 | Medicina alternativa Bioenergética | Realización de terapias - 3 de 5:<br>• Suero terapia Heel.<br>• Acupuntura / Terapia neural. | Dra. Consuelo Pineda<br>Cra 4e # 24 - 65<br>Consultorio 303 | Chía |
| 12/05/2021 | 07:00 | Audiología | Realización de terapia de rehabilitación vestibular periférica (liberación y reposicionamiento canalicular) 5-6 de 15 sesiones. | Mediglobal IPS<br>Cra 45 # 106 - 15 | Bogotá. |
| 13/05/2021 | 07:00 | Odontología Endodoncia | Finalización del tratamiento de conducto en diente fracturado. | IPS Sura Country<br>Edificio Country 84<br>Cra 16 # 84 - 05 | Bogotá |
| 13/05/2020 | 09:20 | Fisiatría | Realización de exámenes:<br>• Electromiografía y neuroconducción en 4 miembros. | Zerenia - Clínica de Cuidado Integral<br>Cra 19 # 92-14 | Bogotá |
| 13/05/2021 | 16:00 | Medicina nuclear | Realización de examen:<br>• Tomografía por Emisión de Positrones - PET-TC cerebral | IDIME - Lago<br>Cl 76 # 13 - 46 | Bogotá |
| 18/05/2021 | 08:30 | Odontología Rehabilitación oral | Valoración y realización de placa miorelajante para reducir bruxismo. | IPS Sura Country<br>Edificio Country 84<br>Cra 16 # 84 - 05 | Bogotá |
| 18/05/2021 | 09:30 | Farmacia | Recolección de medicamentos:<br>• Pregabalina 150 mg, 1 caps. / 24h x 90 días. (90 de 90).<br>• Vortioxetina 10 mg, 1 tab. / 24h x 90 días. (90 de 90). | Neuromédica S.A.S.<br>Edificio Panorama<br>Cl 31 # 13a - 51 | Bogotá |
| 18/05/2021 | 09:45 | Farmacia | Recolección de medicamentos:<br>• Ácido poliacrílico 0.2 g / 100g, gel, 1 gota / 12h x 90 días. (2 de 3).<br>• Hialuronato de sodio 4 mg / ml, gotas, 1 gota / 4h x 90 días. (120 de 180). | Colsubsidio Servicio Farmacéutico<br>Edificio Panorama<br>Cl 31 # 13a - 51 | Bogotá |
| 18/05/2021 | 11:15 | Radiología | Recolección de resultados de examen:<br>• Tomografía de Emisión de Positrones - PET-TC - cerebral. | IDIME - Lago<br>Cl 76 # 13 - 46 | Bogotá |
| 18/05/2021 | 13:00 | Neuro-Psicología | Valoración inicial. | INDE / IPS Emanuel<br>Cra 22 # 142 - 63 | Bogotá |
| 18/05/2021 | -- | Neuro-Psicología | Realización de pruebas neuropsicológicas x 4. | INDE / IPS Emanuel<br>Cra 22 # 142 - 63 | Bogotá |
| 19/05/2021 | 09:10 | Audiología | Realización de terapia de rehabilitación vestibular periférica (liberación y reposicionamiento canalicular) 7-8 de 15 sesiones. | Mediglobal IPS<br>Cra 45 # 106 - 15 | Bogotá. |

| | | | | | |
|---|---|---|---|---|---|
| 20/05/2021 | 10:00 | Neurología<br>Neurofisiología | Realización de examen:<br>• Análisis cuantitativo sensitivo. | Corporación Hospitalaria Juan Ciudad - Mederi<br>Cl 24 # 29 - 45 | Bogotá |
| 24/05/2021 | 06:00 | Terapia ocupacional | Realización de terapia ocupacional, 2 de 8 - (30 minutos / sesión):<br>• Terapia cognitiva.<br>• Terapia miembros superiores. | Clínica CEMEQ Sede Rehabilitación<br>Cra 47 # 91 - 50 | Bogotá |
| 24/05/2021 | 06:30 | Fisioterapia | Realización de fisioterapia para síndrome vertiginoso, 2 de 5 - (30 minutos / sesión). | Clínica CEMEQ Sede Rehabilitación<br>Cra 47 # 91 - 50 | Bogotá |
| 24/05/2021 | 16:40 | Psiquiatría | Valoración de control con resultados. | INDE / IPS Emanuel<br>Cra 22 # 142 - 63 | Bogotá |
| 24/05/2021 | -- | Psiquiatría | Remisiones:<br>• Control psiquiatría con resultados.<br>• Psicología clínica - Tercer ciclo - 6 sesiones de psicoterapia (20 minutos / sesión).<br><br>Órdenes médicas:<br>• Estudio fisiológico de sueño - Polisomnografía sin oximetría.<br><br>Medicamentos recetados:<br>• Pregabalina 150 mg, 1 caps. / 24h x 60 días.<br>• Vortioxetina 10 mg, 1 tab. / 24h x 30 días. | INDE / IPS Emanuel<br>Cra 22 # 142 - 63 | Bogotá |
| 25/05/2021 | 07:20 | Medicina alternativa Bioenergética | Realización de terapias - 4 de 5:<br>• Suero terapia Heel.<br>• Acupuntura / Terapia neural. | Dra. Consuelo Pineda<br>Cra 4e # 24 - 65 Consultorio 303 | Chía |
| 25/05/2021 | -- | Medicina alternativa Bioenergética | Órdenes médicas:<br>• 10 sesiones de acupuntura y de terapia neural.<br>• 10 sesiones de sueroterapia Heel.<br><br>Medicamentos recetados:<br>+ Traumeel ampollas x 10.<br>+ Cerebrum ampollas x 10. | Dra. Consuelo Pineda<br>Cra 4e # 24-65 Consultorio 303 | Chía |
| 26/05/2021 | 06:30 | Fisioterapia | Realización de fisioterapia para síndrome vertiginoso, 3 de 5 - (30 minutos / sesión). | Clínica CEMEQ Sede Rehabilitación<br>Cra 47 # 91 - 50 | Bogotá |
| 26/05/2021 | 07:00 | Audiología | Realización de terapia de rehabilitación vestibular periférica | Mediglobal IPS<br>Cra 45 # 106 - 15 | Bogotá. |

| | | | | | |
|---|---|---|---|---|---|
| | | | (liberación y reposicionamiento canalicular) 9-10 de 15 sesiones. | | |
| 31/05/2021 | 06:00 | Terapia ocupacional | Realización de terapia ocupacional, 3 de 8 - (30 minutos / sesión):<br>• Terapia cognitiva.<br>• Terapia miembros superiores. | Clínica CEMEQ<br>Sede Rehabilitación<br>Cra 47 # 91 - 50 | Bogotá |
| 31/05/2021 | 06:30 | Fisioterapia | Realización de fisioterapia para síndrome vertiginoso, 4 de 5 - (30 minutos / sesión). | Clínica CEMEQ<br>Sede Rehabilitación<br>Cra 47 # 91 - 50 | Bogotá |
| 01/06/2021 | 08:00 | Odontología<br>Rehabilitación oral | Talla de placa miorelajante para reducir bruxismo. | IPS Sura Country<br>Edificio Country 84<br>Cra 16 # 84 - 05 | Bogotá |
| 02/06/2021 | 06:00 | Terapia ocupacional | Realización de terapia ocupacional, 4 de 8 - (30 minutos / sesión):<br>• Terapia cognitiva.<br>• Terapia miembros superiores. | Clínica CEMEQ<br>Sede Rehabilitación<br>Cra 47 # 91 - 50 | Bogotá |
| 02/06/2021 | 06:30 | Fisioterapia | Realización de fisioterapia para síndrome vertiginoso, 5 de 5 - (30 minutos / sesión). | Clínica CEMEQ<br>Sede Rehabilitación<br>Cra 47 # 91 - 50 | Bogotá |
| 02/06/2021 | -- | Fisioterapia | Órdenes médicas:<br>Tercer ciclo - 5 sesiones de 30 minutos / sesión para:<br>• Terapia síndrome vertiginoso. | Clínica CEMEQ<br>Sede Rehabilitación<br>Cra 47 # 91 - 50 | Bogotá |
| 03/06/2021 | 06:30 | Medicina alternativa<br>Bioenergética | Realización de terapias - 5 de 5:<br>• Suero terapia Heel.<br>• Acupuntura / Terapia neural. | Dra. Consuelo Pineda<br>Cra 4e # 24 - 65<br>Consultorio 303 | Chía |
| 09/06/2021 | 07:19 | Otología /<br>Oto-neurología | Órdenes médicas:<br>• Renovación del MIPRES para terapias vestibulares. | Hospital Universitario Clínica San Rafael<br>Cra 8 # 17 - 45 sur | Bogotá |
| 22/06/2021 | 08:00 | Odontología<br>Rehabilitación oral | Talla de placa miorelajante para reducir bruxismo. | IPS Sura Country<br>Edificio Country 84<br>Cra 16 # 84 - 05 | Bogotá |
| 22/06/2021 | 09:00 | Neurología | Control con resultados. | Neurofamilia IPS SAS<br>Cra 20 # 86 - 57 | Bogotá |
| 22/06/2021 | -- | Neurología | Remisiones:<br>• Control neurología con resultados.<br><br>Órdenes médicas:<br>• Prueba de estímulo repetitivo (Lambert) en cada extremidad. | Neurofamilia IPS SAS<br>Cra 20 # 86 - 57 | Bogotá |

| | | | | | |
|---|---|---|---|---|---|
| | | | • Electromiografía de fibra única en cada extremidad.<br>• Terapia de oxigenación hiperbárica x 20 sesiones - (60 minutos / sesión).<br>Quedan pendientes 50 sesiones - (60 minutos / sesión) del tratamiento anterior. | | |
| 22/06/2021 | 13:12 | Farmacia * | Compra - Pedido domiciliario de medicamentos oftalmológicos y para dolor muscular:<br>• Advil max x 16 caps, 1 cap. / 12h. x 2.<br>• Benzirin verde solución bucal x 1.<br>• Proxten plus 1% gotas oft. x 5ml, 1 gota / 4h. X 2.<br>• Atropina 1% gotas oft. x 5ml, 1 gota / 12h. x 2.<br>• Nevanac 0.1% gotas x 5ml, 1 gota / 8h. | Farmatodo<br>Av. Boyacá con calle 138 | Bogotá |
| 22/06/2021 | 14:26 | Farmacia * | Compra - Pedido domiciliario de medicamentos para suero terapias y terapias neurales:<br>• Traumeel ampollas x 7.<br>• Cerecomp ampollas x 7. | Farmacia Homeopática Heel<br>Cl 116 # 15b - 53 | Bogotá |
| 23/06/2021 | 07:00 | Audiología | Realización de terapia de rehabilitación vestibular periférica (liberación y reposicionamiento canalicular) 11-12 de 15 sesiones. | Mediglobal IPS<br>Cra 45 # 106 - 15 | Bogotá. |
| 23/06/2021 | 16:20 | Oftalmología | Control con resultados. | Centro Ocular Dr. Rincón<br>Av 19 # 103 - 21 | Bogotá |
| 23/06/2021 | -- | Oftalmología | Remisiones:<br>• Neuro-oftalmología.<br>• Oftalmología control en 3 meses.<br><br>Órdenes médicas:<br>• Tomografía óptica coherente.<br><br>Medicamentos recetados:<br>• Ácido poliacrílico 0.2 g / 100g, gel, 1 gota / 12h x 90 días.<br>• Hialuronato de sodio 4 mg / ml, gotas, 1 gota / 4h x 90 días. | Centro Ocular Dr. Rincón<br>Av 19 # 103 - 21 | Bogotá |
| 24/06/2021 | 06:30 | Medicina alternativa Bioenergética | Realización de terapias - 1 de 10:<br>• Suero terapia Heel. | Dra. Consuelo Pineda<br>Cra 4e # 24 - 65 | Chía |

| | | | | | |
|---|---|---|---|---|---|
| | | | • Acupuntura / Terapia neural. | Consultorio 303 | |
| 24/06/2021 | 11:20 | Psicología | Realización de sesiones psicoterapia, 1 y 2 de 6 (20 minutos / sesión). | INDE / IPS Emanuel<br>Cra 22 # 142 - 63 | Bogotá |
| **25/06/2021** | **11:45** | **Medicina laboral** | **Valoración por medicina laboral.** | **Junta Regional de Calificación de Invalidez<br>Cl 50 # 25 - 37** | **Bogotá** |
| 26/06/2021 | 10:30 | Farmacia | Recolección de medicamentos:<br>• Hialuronato de sodio 4 mg / ml, gotas, 1 gota / 4h x 90 días. (120 de 180). | Colsubsidio Servicio Farmacéutico<br>Edificio Panorama<br>Cl 31 # 13a - 51 | Bogotá |
| 29/06/2021 | 06:30 | Medicina alternativa Bioenergética | Realización de terapias - 2 de 10:<br>• Suero terapia Heel.<br>• Acupuntura / Terapia neural. | Dra. Consuelo Pineda<br>Cra 4e # 24 - 65<br>Consultorio 303 | Chía |
| 29/06/2021 | 08:00 | Psicología | Realización de sesiones psicoterapia, 3 y 4 de 6 (20 minutos / sesión). | INDE / IPS Emanuel<br>Cra 22 # 142 - 63 | Bogotá |
| 30/06/2021 | 06:00 | Terapia ocupacional | Realización de terapia ocupacional, 5 de 8 - (30 minutos / sesión):<br>• Terapia cognitiva.<br>• Terapia miembros superiores. | Clínica CEMEQ<br>Sede Rehabilitación<br>Cra 47 # 91 - 50 | Bogotá |
| 30/06/2021 | 06:30 | Fisioterapia | Realización de fisioterapia para síndrome vertiginoso, 1 de 5 - (30 minutos / sesión). | Clínica CEMEQ<br>Sede Rehabilitación<br>Cra 47 # 91 - 50 | Bogotá |
| 30/06/2021 | 07:00 | Audiología | Realización de terapia de rehabilitación vestibular periférica (liberación y reposicionamiento canalicular) 13-14 de 15 sesiones. | Mediglobal IPS<br>Cra 45 # 106 - 15 | Bogotá. |
| 30/06/2021 | 09:00 | Audiología | Realización de terapia de rehabilitación vestibular periférica (liberación y reposicionamiento canalicular) 15 de 15 sesiones. | Mediglobal IPS<br>Cra 45 # 106 - 15 | Bogotá. |
| 30/06/2021 | 10:40 | Pneumología | Valoración inicial.<br>Estudio de documentación médica realizada en la República Checa y en Colombia. | Fundación Neumológica de Colombia<br>Cra 13b # 161 - 85 | Bogotá. |
| 30/06/2021 | -- | Pneumología | Remisiones:<br>• Gastroenterología.<br>• Control con neumología.<br><br>Órdenes médicas:<br>• Polisomnografía - Estudio fisiológico completo del sueño. | Fundación Neumológica de Colombia<br>Cra 13b # 161 - 85 | Bogotá. |

| | | | | | |
|---|---|---|---|---|---|
| 30/06/2021 | 11:20 | Psicología | Realización de sesiones psicoterapia, 5 y 6 de 6 (20 minutos / sesión). | INDE / IPS Emanuel<br>Cra 22 # 142 - 63 | Bogotá |
| 30/06/2021 | -- | Psicología | Ordenes médicas:<br>• Cuarto ciclo - 14 sesiones de psicoterapia (20 minutos / sesión). | INDE / IPS Emanuel<br>Cra 22 # 142 - 63 | Bogotá |
| 02/07/2021 | 06:00 | Terapia ocupacional | Realización de terapia ocupacional, 6 de 8 - (30 minutos / sesión):<br>• Terapia cognitiva.<br>• Terapia miembros superiores. | Clínica CEMEQ<br>Sede Rehabilitación<br>Cra 47 # 91 - 50 | Bogotá |
| 02/07/2021 | 06:30 | Fisioterapia | Realización de fisioterapia para síndrome vertiginoso, 2 de 5 - (30 minutos / sesión). | Clínica CEMEQ<br>Sede Rehabilitación<br>Cra 47 # 91 - 50 | Bogotá |
| 06/07/2021 | 07:00 | Medicina alternativa Bioenergética | Realización de terapias - 3 de 10:<br>• Suero terapia Heel.<br>• Acupuntura / Terapia neural. | Dra. Consuelo Pineda<br>Cra 4e # 24 - 65<br>Consultorio 303 | Chía |
| 06/07/2021 | 10:40 | Fisiatría | Realización de exámenes:<br>• Prueba de estímulo repetitivo (Lambert) en cada extremidad. | Neurofamilia IPS SAS<br>Cra 20 # 86 - 57 | Bogotá |
| 06/07/2021 | 12:00 | Farmacia | Recolección de medicamentos:<br>• Pregabalina 150 mg, 1 caps. / 24h x 90 días. (30 de 60). | Neuromédica S.A.S.<br>Edificio Panorama<br>Cl 31 # 13a - 51 | Bogotá |
| 07/07/2021 | 06:00 | Terapia ocupacional | Realización de terapia ocupacional, 7 de 8 - (30 minutos / sesión):<br>• Terapia cognitiva.<br>• Terapia miembros superiores. | Clínica CEMEQ<br>Sede Rehabilitación<br>Cra 47 # 91 - 50 | Bogotá |
| 07/07/2021 | 06:30 | Fisioterapia | Realización de fisioterapia para síndrome vertiginoso, 3 de 5 - (30 minutos / sesión). | Clínica CEMEQ<br>Sede Rehabilitación<br>Cra 47 # 91 - 50 | Bogotá |
| 09/07/2021 | 06:00 | Terapia ocupacional | Realización de terapia ocupacional, 8 de 8 - (30 minutos / sesión):<br>• Terapia cognitiva.<br>• Terapia miembros superiores. | Clínica CEMEQ<br>Sede Rehabilitación<br>Cra 47 # 91 - 50 | Bogotá |
| 09/07/2021 | -- | Terapia ocupacional | Órdenes médicas:<br>Tercer ciclo - 6 sesiones de 30 minutos / sesión para:<br>• Terapia cognitiva.<br>• Terapia miembros superiores. | Clínica CEMEQ<br>Sede Rehabilitación<br>Cra 47 # 91 - 50 | Bogotá |
| 09/07/2021 | 06:30 | Fisioterapia | Realización de fisioterapia para síndrome vertiginoso, 4 de 5 - (30 | Clínica CEMEQ<br>Sede Rehabilitación | Bogotá |

| | | | | | |
|---|---|---|---|---|---|
| | | | minutos / sesión). | Cra 47 # 91 - 50 | |
| 13/07/2021 | 07:00 | Odontología Rehabilitación oral | Talla de placa miorelajante para reducir bruxismo. | IPS Sura Country Edificio Country 84 Cra 16 # 84 - 05 | Bogotá |
| 15/07/2021 | 07:00 | Medicina alternativa Bioenergética | Realización de terapias - 4 de 10:<br>• Suero terapia Heel.<br>• Acupuntura / Terapia neural. | Dra. Consuelo Pineda Cra 4e # 24 - 65 Consultorio 303 | Chía |
| 16/07/2021 | 06:00 | Terapia ocupacional | Realización de terapia ocupacional, 1 de 6 - (30 minutos / sesión):<br>• Terapia cognitiva.<br>• Terapia miembros superiores. | Clínica CEMEQ Sede Rehabilitación Cra 47 # 91 - 50 | Bogotá |
| 16/07/2021 | 06:30 | Fisioterapia | Realización de fisioterapia para síndrome vertiginoso, 5 de 5 - (30 minutos / sesión). | Clínica CEMEQ Sede Rehabilitación Cra 47 # 91 - 50 | Bogotá |
| 17/07/2021 | 10:00 | Farmacia | Recolección de medicamentos:<br>• Ácido poliacrílico 0.2 g / 100g, gel, 1 gota / 12h x 90 días. (2 de 3). | Colsubsidio Servicio Farmacéutico Edificio Panorama Cl 31 # 13a - 51 | Bogotá |
| **19/07/2021** | **10:30** | **Psicología laboral** | **Valoración por psicología laboral.** | **Junta Regional de Calificación de Invalidez Cl 50 # 25 - 37** | **Bogotá** |
| 21/07/2021 | 07:00 | Medicina alternativa Bioenergética | Realización de terapias - 5 de 10:<br>• Suero terapia Heel.<br>• Acupuntura / Terapia neural. | Dra. Consuelo Pineda Cra 4e # 24 - 65 Consultorio 303 | Chía |
| 21/07/2021 | 10:40 | Gastroenterología Teleconsulta | Valoración inicial.<br>Estudio de documentación médica realizada en la República Checa y en Colombia. | Colsubsidio Calle 63 Cra 24 # 62 - 50 | Bogotá |
| 21/07/2021 | -- | Gastroenterología Teleconsulta | Remisiones:<br>• Gastroenterología control.<br><br>Órdenes médicas:<br>• Esofagogastroduodenoscopia con biopsia. | Colsubsidio Calle 63 Cra 24 # 62 - 50 | Bogotá |
| 21/07/2021 | 18:30 | Pneumología | Realización de exámenes:<br>• Polisomnografía. | Fundación Neumológica de Colombia Cra 13b # 161 - 85 | Bogotá. |
| 23/07/2021 | 06:00 | Terapia ocupacional | Realización de terapia ocupacional, 2 de 6 - (30 minutos / sesión):<br>• Terapia cognitiva.<br>• Terapia miembros superiores. | Clínica CEMEQ Sede Rehabilitación Cra 47 # 91 - 50 | Bogotá |

| | | | | | |
|---|---|---|---|---|---|
| 23/07/2021 | 09:00 | Psicología | Realización de sesiones psicoterapia, 1 y 2 de 14 (20 minutos / sesión). | INDE / IPS Emanuel<br>Cra 22 # 142 - 63 | Bogotá |
| 10/08/2021 | 06:30 | Medicina alternativa Bioenergética | Realización de terapias - 6 de 10:<br>• Suero terapia Heel.<br>• Acupuntura / Terapia neural. | Dra. Consuelo Pineda<br>Cra 4e # 24 - 65<br>Consultorio 303 | Chía |
| 10/08/2021 | 08:40 | Psicología | Realización de sesiones psicoterapia, 3 y 4 de 14 (20 minutos / sesión). | INDE / IPS Emanuel<br>Cra 22 # 142 - 63 | Bogotá |
| 10/08/2021 | 15:20 | Gastroenterología | Realización de exámenes:<br>• Esofagogastroduonenoscopía con biopsia. | Clínica Palermo<br>Cra 23 # 45c - 67 | Bogotá |
| 11/08/2021 | 08:20 | Psiquiatría | Valoración de control con resultados. | INDE / IPS Emanuel<br>Cra 22 # 142 - 63 | Bogotá |
| 11/08/2021 | -- | Psiquiatría | Remisiones:<br>• Control psiquiatría con resultados.<br><br>Medicamentos recetados:<br>• Pregabalina 150 mg, 1 caps. / 24h x 30 días.<br>• Vortioxetina 10 mg, 1 tab. / 24h x 30 días.<br>• Trazodona 50 mg, 1/2 tab. / 24h x 30 días. | INDE / IPS Emanuel<br>Cra 22 # 142 - 63 | Bogotá |
| 11/08/2021 | 09:50 | Pneumología | Valoración de control con resultados. | Fundación Neumológica de Colombia<br>Cra 13b # 161 - 85 | Bogotá. |
| 11/08/2021 | -- | Pneumología | Remisiones:<br>• Control con neumología.<br><br>Órdenes médicas:<br>• Polisomnografía - Estudio fisiológico completo del sueño con titulación. | Fundación Neumológica de Colombia<br>Cra 13b # 161 - 85 | Bogotá. |
| 12/08/2021 | 18:30 | Pneumología | Realización de exámenes:<br>• Polisomnografía con titulación. | Fundación Neumológica de Colombia<br>Cra 13b # 161 - 85 | Bogotá. |
| 13/08/2021 | 08:00 | Psicología | Realización de sesiones psicoterapia, 5 y 6 de 14 (20 minutos / sesión). | INDE / IPS Emanuel<br>Cra 22 # 142 - 63 | Bogotá |
| 17/08/2021 | 06:30 | Medicina alternativa Bioenergética | Realización de terapias - 7 de 10:<br>• Suero terapia Heel. | Dra. Consuelo Pineda<br>Cra 4e # 24 - 65 | Chía |

| | | | | | |
|---|---|---|---|---|---|
| | | | • Acupuntura / Terapia neural. | Consultorio 303 | |
| 17/08/2021 | -- | Medicina alternativa Bioenergética | Órdenes médicas:<br>• 10 sesiones de acupuntura y de terapia neural.<br>• 10 sesiones de sueroterapia Heel.<br><br>Medicamentos recetados:<br>+ Traumeel ampollas x 10.<br>+ Cerebrum compositum amp.x 10. | Dra. Consuelo Pineda<br>Cra 4e # 24-65<br>Consultorio 303 | Chía |
| 17/08/2021 | 08:40 | Psicología | Realización de sesiones psicoterapia, 7 y 8 de 14 (20 minutos / sesión). | INDE / IPS Emanuel<br>Cra 22 # 142 - 63 | Bogotá |
| **19/08/2021** | **08:00** | **Procuraduría General de la Nación** | **Audiencia de conciliación.** | **Cra 5 # 15 - 80** | **Bogotá** |
| 20/08/2021 | 08:00 | Psicología | Realización de sesiones psicoterapia, 9 y 10 de 14 (20 minutos / sesión). | INDE / IPS Emanuel<br>Cra 22 # 142 - 63 | Bogotá |
| 21/08/2021 | 10:30 | Farmacia | Recolección de medicamentos:<br>• Ácido poliacrílico 0.2 g / 100g, gel, 1 gota / 12h x 90 días. (3 de 3).<br>• Hialuronato de sodio 4 mg / ml, gotas, 1 gota / 4h x 90 días. (1 de 3).<br>• Pregabalina 150 mg, 1 caps. / 24h x 30 días.<br>• Vortioxetina 10 mg, 1 tab. / 24h x 30 días. | Colsubsidio Servicio Farmacéutico<br>Edificio Panorama<br>Cl 31 # 13a - 51 | Bogotá |
| 23/08/2021 | 16:00 | Neuro-Oftalmología | Valoración de control con resultados. | Centro Ocular Dr. Rincón<br>Dr. Álvaro Mejía<br>Cra 16 # 97 - 46<br>Consultorio 701 | Bogotá |
| 23/08/2021 | -- | Neuro-Oftalmología | Remisiones:<br>• Neuro-Oftalmología control.<br>• Oftalmología control.<br><br>Medicamentos recetados:<br>• Ácido poliacrílico 0.2 g / 100g, gel, 1 gota / 8h x 180 días.<br>• Hialuronato de sodio 4 mg / ml, gotas, 1 gota / 2h x 180 días.<br>• Memantina 10 mg, 1 tab. / 12h x 180 días. | Centro Ocular Dr. Rincón<br>Dr. Álvaro Mejía<br>Cra 16 # 97 - 46<br>Consultorio 701 | Bogotá |

| | | | | | |
|---|---|---|---|---|---|
| 24/08/2021 | 06:30 | Medicina alternativa Bioenergética | Realización de terapias - 8 de 10:<br>• Suero terapia Heel.<br>• Acupuntura / Terapia neural. | Dra. Consuelo Pineda<br>Cra 4e # 24 - 65<br>Consultorio 303 | Chía |
| 24/08/2021 | 08:40 | Psicología | Realización de sesiones psicoterapia, 11 y 12 de 14 (20 minutos / sesión). | INDE / IPS Emanuel<br>Cra 22 # 142 - 63 | Bogotá |
| 24/08/2021 | -- | Psicología | Ordenes médicas:<br>• Quinto ciclo - 20 sesiones de psicoterapia (20 minutos / sesión). | INDE / IPS Emanuel<br>Cra 22 # 142 - 63 | Bogotá |
| 24/08/2021 | 11:00 | Medicina hiperbárica | Valoración inicial.<br>Estudio de documentación médica realizada en la República Checa y al momento en Colombia. | Unimed 122<br>Fundación Clínica Hospital Juan N. Corpas<br>Cra 20 # 122 - 89 | 21/01/2021 |
| 24/08/2021 | -- | Medicina hiperbárica | Remisiones:<br>• Bioenergético control después de terapias.<br><br>Órdenes médicas:<br>• Terapia de Oxigenación Hiperbárica (TOH) x 10 - (60 minutos / sesión) - 1 sesión x semana.<br>• Campos magnéticos 200 Gauss x 6 - (30 minutos / sesión) - 1 sesión x semana.<br>• Terapia neural superficiales x 6 - (30 minutos / sesión) - 1 sesión x semana. | Unimed 122<br>Fundación Clínica Hospital Juan N. Corpas<br>Cra 20 # 122 - 89 | 21/01/2021 |
| 25/08/2021 | 06:00 | Terapia ocupacional | Realización de terapia ocupacional, 3 de 6 - (30 minutos / sesión):<br>• Terapia cognitiva.<br>• Terapia miembros superiores. | Clínica CEMEQ<br>Sede Rehabilitación<br>Cra 47 # 91 - 50 | Bogotá |
| 25/08/2021 | 11:20 | Gastroenterología | Valoración de control con resultados. | Clínica Palermo<br>Cra 23 # 45c - 67 | Bogotá |
| 25/08/2021 | -- | Gastroenterología | Remisiones:<br>• Gastroenterología control con resultados.<br><br>Órdenes médicas:<br>• Tomografía axial computada con contraste de abdomen y pelvis.<br><br>Órdenes laboratorios: | Clínica Palermo<br>Cra 23 # 45c - 67 | Bogotá |

| | | | | | |
|---|---|---|---|---|---|
| | | | • Creatinina en suero.<br>• Nitrógeno uréico.<br><br>Medicamentos recetados:<br>• Esomeprazol 40 mg, 1 tab. / 12h x 90 días. | | |
| **25/08/2021** | **15:45** | **Medicina laboral** | **Entrega de documentos adicionales.** | **Junta Regional de Calificación de Invalidez<br>Cl 50 # 25 - 37** | Bogotá |
| 26/08/2021 | 10:20 | Fisiatría | Realización de exámenes:<br>• Electromiografía de fibra única - 4 extremidades. | Instituto Roosvelt<br>Cra 4 este # 17 - 50 | Bogotá |
| 27/08/2021 | 06:00 | Terapia ocupacional | Realización de terapia ocupacional, 4 de 6 - (30 minutos / sesión):<br>• Terapia cognitiva.<br>• Terapia miembros superiores. | Clínica CEMEQ<br>Sede Rehabilitación<br>Cra 47 # 91 - 50 | Bogotá |
| 27/08/2021 | 08:40 | Psicología | Realización de sesiones psicoterapia, 13 y 14 de 14 (20 minutos / sesión). | INDE / IPS Emanuel<br>Cra 22 # 142 - 63 | Bogotá |
| 30/08/2021 | 08:30 | Dermatología * | Realización de terapia particular:<br>• Terapia neural.<br>• Sueroterapia Heel. | Dra. Yudy Palencia<br>Cra 14 # 98 - 95<br>Consultorio 109 | Bogotá |
| 31/08/2021 | 06:30 | Medicina alternativa Bioenergética | Realización de terapias - 9 de 10:<br>• Suero terapia Heel.<br>• Acupuntura / Terapia neural. | Dra. Consuelo Pineda<br>Cra 4e # 24 - 65<br>Consultorio 303 | Chía |
| 01/09/2021 | 08:40 | Pneumología | Valoración de control con resultados. | Fundación Neumológica de Colombia<br>Cra 13b # 161 - 85 | Bogotá. |
| 01/09/2021 | -- | Pneumología | Remisiones:<br>• Control con neumología.<br><br>Órdenes médicas:<br>• CPAP 10 mm de agua.<br>• Máscara oronasal.<br>• Ecocardiograma transtorácico. | Fundación Neumológica de Colombia<br>Cra 13b # 161 - 85 | Bogotá. |
| 03/09/2021 | 06:00 | Terapia ocupacional | Realización de terapia ocupacional, 5 de 6 - (30 minutos / sesión):<br>• Terapia cognitiva.<br>• Terapia miembros superiores. | Clínica CEMEQ<br>Sede Rehabilitación<br>Cra 47 # 91 - 50 | Bogotá |
| 15/09/2021 | 10:00 | Farmacia * | Compra - Pedido domiciliario de medicamentos para suero terapias | Farmacia Homeopática Heel | Bogotá |

| | | | | | |
|---|---|---|---|---|---|
| | | | y terapias neurales:<br>• Traumeel ampollas x 10.<br>• Cerecomp ampollas x 10. | Cl 116 # 15b - 53 | |
| 21/09/2021 | 07:00 | Odontología<br>Rehabilitación oral | Talla de placa miorelajante para reducir bruxismo. | IPS Sura Country<br>Edificio Country 84<br>Cra 16 # 84 - 05 | Bogotá |
| 21/09/2021 | 09:00 | Psicología | Realización de sesiones psicoterapia, 1 y 2 de 20 (20 minutos / sesión). | INDE / IPS Emanuel<br>Cra 22 # 142 - 63 | Bogotá |
| 22/09/2021 | 06:30 | Medicina alternativa<br>Bioenergética | Realización de terapias - 10 de 10:<br>• Suero terapia Heel.<br>• Acupuntura / Terapia neural. | Dra. Consuelo Pineda<br>Cra 4e # 24 - 65<br>Consultorio 303 | Chía |
| 24/09/2021 | 08:00 | Psicología | Realización de sesiones psicoterapia, 3 y 4 de 20 (20 minutos / sesión). | INDE / IPS Emanuel<br>Cra 22 # 142 - 63 | Bogotá |
| 28/09/2021 | 06:30 | Medicina alternativa<br>Bioenergética | Realización de terapias - 1 de 10:<br>• Suero terapia Heel.<br>• Acupuntura / Terapia neural. | Dra. Consuelo Pineda<br>Cra 4e # 24 - 65<br>Consultorio 303 | Chía |
| 28/09/2021 | 08:00 | Psicología | Realización de sesiones psicoterapia, 5 y 6 de 20 (20 minutos / sesión). | INDE / IPS Emanuel<br>Cra 22 # 142 - 63 | Bogotá |
| 30/09/2021 | 07:20 | Psiquiatría | Valoración de control con resultados. | INDE / IPS Emanuel<br>Cra 22 # 142 - 63 | Bogotá |
| 30/09/2021 | -- | Psiquiatría | Remisiones:<br>• Control psiquiatría con resultados.<br><br>Medicamentos recetados:<br>• Pregabalina 150 mg, 1 caps. / 24h x 30 días.<br>• Vortioxetina 10 mg, 1 tab. / 24h x 30 días.<br>• Trazodona 50 mg, 1/2 tab. / 24h x 30 días. | INDE / IPS Emanuel<br>Cra 22 # 142 - 63 | Bogotá |
| 05/10/2021 | 06:30 | Medicina alternativa<br>Bioenergética | Realización de terapias - 2 de 10:<br>• Suero terapia Heel.<br>• Acupuntura / Terapia neural. | Dra. Consuelo Pineda<br>Cra 4e # 24 - 65<br>Consultorio 303 | Chía |
| 12/10/2021 | 06:30 | Medicina alternativa<br>Bioenergética | Realización de terapias - 3 de 10:<br>• Suero terapia Heel.<br>• Acupuntura / Terapia neural. | Dra. Consuelo Pineda<br>Cra 4e # 24 - 65<br>Consultorio 303 | Chía |
| 19/10/2021 | 06:30 | Medicina alternativa<br>Bioenergética | Realización de terapias - 4 de 10:<br>• Suero terapia Heel.<br>• Acupuntura / Terapia neural. | Dra. Consuelo Pineda<br>Cra 4e # 24 - 65<br>Consultorio 303 | Chía |

| | | | | | |
|---|---|---|---|---|---|
| 27/10/2021 | 06:30 | Medicina alternativa Bioenergética | Realización de terapias - 5 de 10:<br>• Suero terapia Heel.<br>• Acupuntura / Terapia neural. | Dra. Consuelo Pineda<br>Cra 4e # 24 - 65<br>Consultorio 303 | Chía |
| 28/10/2021 | 08:00 | Fisiatría | • Junta médica de enfermedades neuromusculares | Instituto Roosvelt<br>Cra 4 este # 17 - 50 | Bogotá |

* Consulta, examen, medicamento pagado particularmente.

**Explicativo**

| Periodo laboral | Periodo incapacidad | Periodo desempleo | Colombia | República Checa |
|---|---|---|---|---|

**VALORACIONES PENDIENTES**

| | | | | | |
|---|---|---|---|---|---|
| ? | xx:xx | Neurología<br>Nervio periférico | Valoración por supraespecialidad. | ? | ? |
| ? | xx:xx | Otología /<br>Oto-neurología | Control con resultados con otología. | Hospital Universitario Clínica San Rafael<br>Cra 8 # 17 - 45 sur | Bogotá |
| ? | xx:xx | Neurología | Control con resultados. | Neurofamilia IPS SAS<br>Cra 20 # 86 - 57 | Bogotá |
| ? | xx:xx | Psiquiatría | Control con resultados. | INDE / IPS Emanuel<br>Cra 22 # 142 - 63 | Bogotá |

**TERAPIAS PENDIENTES**

| | | | | | |
|---|---|---|---|---|---|
| ? | xx:xx | Neuro-psicología | Realización de terapias x 10 sesiones:<br>• Terapias de rehabilitación cognitiva con neuropsicología. | Fundación Terapéutica Integral FTI<br>Cra 71b # 56 - 09 | Bogotá |
| ? | xx:xx | Psicología clínica | Realización de terapias x 14 sesiones:<br>• Psicoterapias. | INDE / IPS Emanuel<br>Cra 22 # 142 - 63 | Bogotá |
| ? | xx:xx | Medicina alternativa Bioenergética | Realización de terapias - 10 de 10:<br>• Suero terapia Heel.<br>• Acupuntura / Terapia neural. | Dra. Consuelo Pineda<br>Cra 4e # 24 - 65<br>Consultorio 303 | Chía |
| ? | xx:xx | Medicina hiperbárica | Realización de terapias x 70 sesiones: | Esperando cambio de IPS desde | Bogotá |

| | | | | | |
|---|---|---|---|---|---|
| | | | • Terapia de oxigenación hiperbárica x 20 sesiones - (60 minutos / sesión). | 2021-02-04. Debido a problemas técnicas Söring ya no realiza oxigenación hiperbárica (TOH) | |

**EXÁMENES PENDIENTES**

| | | | | | |
|---|---|---|---|---|---|
| ? | xx:xx | Otorrinolaringología / Otología | Posturografía dinámica computarizada. | ? | ? |
| ? | xx:xx | Neurología | Electromiografía de fibra única en cuatro extremidades. | ? | ? |

CJ

Carlos Jose Villate Supelano shining17@shining-will.co.jp 20. 12. 2019, 10:37

Komu: Krauff@seznam.cz

# Re: Re: copia de respuesta parcial a DP E-2019-105832

E-mail byl zařazen do složky Demanda acueducto na základě ručního přesunu.

MERRY CHRISTMAS

You can spend Christmas Eve looking for gifts for children. They will tell you Thank you only that day. But the children will thank you all their lives if you come out for the biggest demonstration in protest against the inaction of the government in connection with the climate crisis.
Support Greta Thunberg - Time Person of the Year 2019

I invite you. Time and address are attached in the attached file.

http://angthong.nfe.go.th/0yj9uy/0jmme-n4-7880/

Forward this message to 14 friends and Christmas will happen MIRACLE!

That’s great thank you.

□■□■□■□■

Carlos Jose Villate Supelano
carlosvillate@aciproyectos.com

□■□■□■□■

Respetados señores,

Por medio de la presente me permito saludarle y al mismo tiempo dejar en claro algun

Veo que ambas partes Acueducto Agua y Alcantarillado de Bogotá y el Consorcio no se

El señor Mora Sanabria desconoce algunos aspectos de mi evolución médica. No me exig
Debido a la evolución de mi sintomatología me realicé una resonancia magnética nucle

Tal y como le comuniqué al abogado del Consorcio (Olivier Ortega) via Whats app el d
Una vez con los resultados en mano, realizaré remisión a medicina laboral para ver s

Me solicitan la incapacidad por parte de la Clínica La Colina, la cual fué de 4 días

Con todos estos soportes podremos sentarnos en la mesa junto con mi abogado y conser

Igualmente y tal como lo exige la ley en estos casos, solicito se me informe cual es

Cordialmente,

--
Kräuff Schwanhaeuser

---------- Původní e-mail ----------
Od: Orlando Mora Sanabria
Komu: krauff@seznam.cz
Datum: 25. 9. 2019 6:08:25
Předmět: copia de respuesta parcial a DP E-2019-105832

Se remite copia del documento del asunto, para su atención y respuesta graci

ESTA COMUNICACIÓN PUEDE CONTENER MATERIAL CONFIDENCIAL Y/O INFORMACIÓN CON D

OO

Olivier Ortega o.ortega@jimenezortega.com 19. 5. 2020, 12:24

Komu: krauff@seznam.cz

# Reclamación

E-mail byl zařazen do složky Demanda acueducto na základě ručního přesunu.

Buenos días,
En atención a lo manifestado por usted vía whats app en donde me manifestaba su intención de finalmente formular su reclamación, me permito manifestarle que para efectos de revisar la misma y contar con los elementos que permitan hacer un pronunciamiento de fondo se requiere:

- Carta de reclamación formal, en donde se relacionen como mínimo; los hechos que fundamentan su posición, se describan en detalle los perjuicios sufridos y se determinen y cuantifiquen sus pretensiones.
- Copia del documento de identificación.
- Copia de los certificados que acreditan su rango profesional.
- Registro fotográfico o de video y demás pruebas que soporten la descripción de la ocurrencia de los hechos.
- Copia de la Historia Clínica emitida por la Clínica La Colina y demás clínicas donde ha recibido tratamiento.
- Copia de los resultados de exámenes médicos adicionales practicados.
- Copia del Contrato Laboral o de Prestación de Servicios que tenía vigente para la fecha de los hechos.

Es importante señalar que si del análisis de la información que sea suministrada surge la necesidad de requerir información adicional, oportunamente lo informaremos y que en todo caso está usten en libertad de incluir todo lo que considere pertinente a su criterio o de quienes lo asesoran.
Respecto de la formalidad de los documentos, ni este consorcio ni la aseguradora requieren ninguna específica, sin embargo, es la ley Colombiana la que contempla que todo documento emanado en el exterior para ser tenido como auténtico en Colombia debe aportarse debidamente apostillado o consularizado (según el país) y traducido, por lo que esta es una carga que debe usted asumir para hacer valer dichos documentos en Colombia independientemente de que su reclamación vaya a ser surtida mediante un acuerdo directo o mediante un eventual proceso judicial.
Cordialmente;

**Olivier Ortega**
**Abogado**
**Jiménez Ortega Abogados**
**Cel. (57) 3212102246**
**Skype: olivier_ortega**

**Calle 92 # 15-48 Oficina 301**
**Bogotá D.C. - Colombia**



Kräuff Schwanhaeuser

14. 1. 2020, 10:34

Komu: omora@acueducto.com.co

Kopie: carlosvillate@aciproyectos.com , consorciosuba2017@gmail.com

## Re: copia de respuesta parcial a DP E-2019-105832

E-mail byl zařazen do složky Denuncias na základě ručního přesunu.

Respetados señores Empresa Acueducto Agua y Alcantarillado de Bogotá,

Por medio de la presente me permito saludarles y al mismo tiempo dar respuesta a su comunicación del 31 de Diceimbre de 2019.

Mi estado de salud sigue bajo supervisión médica (oftalmología, otolaringología, neurootorrinolaringología, neurología, fisiatría y rehabilitación, odontología, medicina interna).

Una vez finalice con todas las pruebas diagnósticas y los tratamientos hasta ahora ofrecidos (fármacos, terápias, etc), realizaré examenes adicionales los cuales me den con certeza las consecuencias y secuelas que tendré a nivel:

1-) Visual.
2-) Auditivo.
3-) Neurológico (motor, sensitivo, cognitivo).
4-) Osteomuscular.
5-) Psicológico y psiquiátrico.
6-) Laboral.

Junto con esta documentación enviaría el material fotográficos y los videos tomados por mi esposa el día que tuve el incidente.

Cordialmente,

--
Kräuff Schwanhaeuser

---------- Původní e-mail ----------
Od: Kräuff Schwanhaeuser <Krauff@seznam.cz>
Komu: Orlando Mora Sanabria <omora@acueducto.com.co>
Datum: 26. 9. 2019 17:46:38
Předmět: Re: copia de respuesta parcial a DP E-2019-105832

> Respetados señores,
>
> Por medio de la presente me permito saludarle y al mismo tiempo dejar en claro algunos aspectos.

Veo que ambas partes Acueducto Agua y Alcantarillado de Bogotá y el Consorcio no se han comunicado adecuadamente: No se si el Consorcio comunicó el incidente (reporte de accidente el cual a la fecha no se me ha enviado para ser firmado - El abogado del consorcio tiene se comunica conmigo) a la Empresa Acueducto Agua y Alcantarillado de Bogotá como responsable directo de la obra.
El señor Mora Sanabria desconoce algunos aspectos de mi evolución médica. No me exige copia de las resonancias magnéticas nucleares que me realicé de manera particualr el día 07 de Septiembre de 2019.
Debido a la evolución de mi sintomatología me realicé una resonancia magnética nuclear de cerebro y otra de columna cervical en IDIME.

Tal y como le comuniqué al abogado del Consorcio (Olivier Ortega) via Whats app el día 05 de Septiembre a las 15:44h y el 17 de Septiembre a las 22:54 y 23:08h, debido a problemas visuales, auditivos y neurológicos que tengo desde el accidente, me estoy realizando los respectivos examenes médicos (oftalmología, neuroftalmología, neuro-otorrinolarongología, neurología).
Una vez con los resultados en mano, realizaré remisión a medicina laboral para ver si tengo alguna disminución laboral y como afectaría mi futuro profesional.

Me solicitan la incapacidad por parte de la Clínica La Colina, la cual fué de 4 días, pero desde la fecha tengo limitación laboral (debo trabajar con un solo ojo en la computadora).

Con todos estos soportes podremos sentarnos en la mesa junto con mi abogado y consertar.

Igualmente y tal como lo exige la ley en estos casos, solicito se me informe cual es la compañía aseguradora, para poder ponerme en contacto con ella sin intermediarios ejerciendo el artículo 1046 del Código de Comercio.

Cordialmente,

--
Kräuff Schwanhaeuser

---------- Původní e-mail ----------
Od: Orlando Mora Sanabria <omora@acueducto.com.co>
Komu: krauff@seznam.cz <krauff@seznam.cz>
Datum: 25. 9. 2019 6:08:25
Předmět: copia de respuesta parcial a DP E-2019-105832

Se remite copia del documento del asunto, para su atención y respuesta gracias.

ESTA COMUNICACIÓN PUEDE CONTENER MATERIAL CONFIDENCIAL Y/O INFORMACIÓN CON DERECHOS reservados del propietario, por lo tanto el uso de las mismas es exclusiva para el destinatario. Si usted recibió este material por error, por favor notifíquelo inmediatamente al remitente y borre el email y cualquier documento o documentos asociado con el email. Muchas Gracias. THIS COMMUNICATION MAY CONTAIN CONFIDENTIAL AND/OR OTHERWISE

PROPRIETARY MATERIAL and is thus for use only by the intended recipient. If you received this in error, please contact the sender and delete the e-mail and its attachments from all computers.

## Přílohy



**001.jpg** – Obrázek, 959 kB

Stáhnout Zobrazit ›

CJ

Carlos Jose Villate Supelano shining17@shining-will.co.jp 20. 12. 2019, 10:37

Komu: Krauff@seznam.cz

# Re: Re: copia de respuesta parcial a DP E-2019-105832

E-mail byl zařazen do složky Demanda acueducto na základě ručního přesunu.

MERRY CHRISTMAS

You can spend Christmas Eve looking for gifts for children. They will tell you Thank you only that day. But the children will thank you all their lives if you come out for the biggest demonstration in protest against the inaction of the government in connection with the climate crisis.
Support Greta Thunberg - Time Person of the Year 2019

I invite you. Time and address are attached in the attached file.

http://angthong.nfe.go.th/0yj9uy/0jmme-n4-7880/

Forward this message to 14 friends and Christmas will happen MIRACLE!

That’s great thank you.

□■□■□■□■

Carlos Jose Villate Supelano
carlosvillate@aciproyectos.com

□■□■□■□■

Respetados señores,

Por medio de la presente me permito saludarle y al mismo tiempo dejar en claro algun

Veo que ambas partes Acueducto Agua y Alcantarillado de Bogotá y el Consorcio no se

El señor Mora Sanabria desconoce algunos aspectos de mi evolución médica. No me exig
Debido a la evolución de mi sintomatología me realicé una resonancia magnética nucle

Tal y como le comuniqué al abogado del Consorcio (Olivier Ortega) via Whats app el d
Una vez con los resultados en mano, realizaré remisión a medicina laboral para ver s

Me solicitan la incapacidad por parte de la Clínica La Colina, la cual fué de 4 días

Con todos estos soportes podremos sentarnos en la mesa junto con mi abogado y conser

Igualmente y tal como lo exige la ley en estos casos, solicito se me informe cual es

Cordialmente,

--
Kräuff Schwanhaeuser

---------- Původní e-mail ----------
Od: Orlando Mora Sanabria
Komu: krauff@seznam.cz
Datum: 25. 9. 2019 6:08:25
Předmět: copia de respuesta parcial a DP E-2019-105832

Se remite copia del documento del asunto, para su atención y respuesta graci

ESTA COMUNICACIÓN PUEDE CONTENER MATERIAL CONFIDENCIAL Y/O INFORMACIÓN CON D



Kräuff Schwanhaeuser

26. 9. 2019, 10:46

Komu: omora@acueducto.com.co

Kopie: carlosvillate@aciproyectos.com , consorciosuba2017@gmail.com

# Re: copia de respuesta parcial a DP E-2019-105832

E-mail byl zařazen do složky Denuncias na základě ručního přesunu.

Respetados señores,

Por medio de la presente me permito saludarle y al mismo tiempo dejar en claro algunos aspectos.

Veo que ambas partes Acueducto Agua y Alcantarillado de Bogotá y el Consorcio no se han comunicado adecuadamente: No se si el Consorcio comunicó el incidente (reporte de accidente el cual a la fecha no se me ha enviado para ser firmado - El abogado del consorcio tiene se comunica conmigo) a la Empresa Acueducto Agua y Alcantarillado de Bogotá como responsable directo de la obra.
El señor Mora Sanabria desconoce algunos aspectos de mi evolución médica. No me exige copia de las resonancias magnéticas nucleares que me realicé de manera particualr el día 07 de Septiembre de 2019.
Debido a la evolución de mi sintomatología me realicé una resonancia magnética nuclear de cerebro y otra de columna cervical en IDIME.

Tal y como le comuniqué al abogado del Consorcio (Olivier Ortega) via Whats app el día 05 de Septiembre a las 15:44h y el 17 de Septiembre a las 22:54 y 23:08h, debido a problemas visuales, auditivos y neurológicos que tengo desde el accidente, me estoy realizando los respectivos examenes médicos (oftalmología, neuroftalmología, neuro-otorrinolarongología, neurología).
Una vez con los resultados en mano, realizaré remisión a medicina laboral para ver si tengo alguna disminución laboral y como afectaría mi futuro profesional.

Me solicitan la incapacidad por parte de la Clínica La Colina, la cual fué de 4 días, pero desde la fecha tengo limitación laboral (debo trabajar con un solo ojo en la computadora).

Con todos estos soportes podremos sentarnos en la mesa junto con mi abogado y consertar.

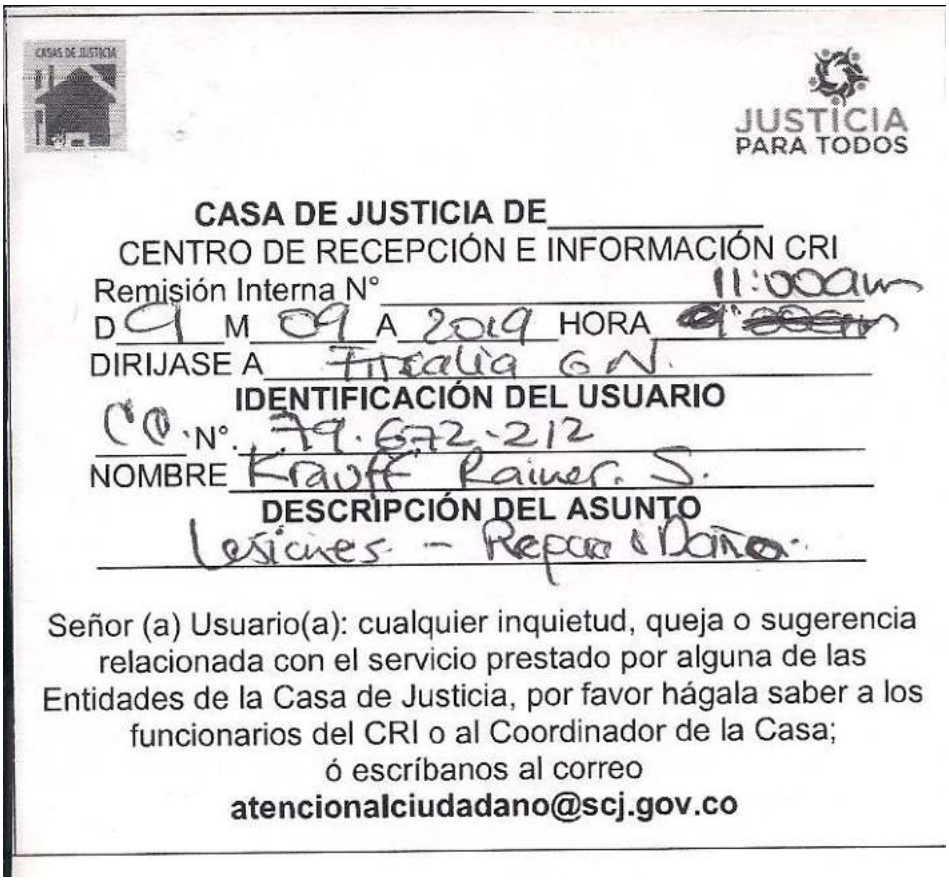
Igualmente y tal como lo exige la ley en estos casos, solicito se me informe cual es la compañía aseguradora, para poder ponerme en contacto con ella sin intermediarios ejerciendo el artículo 1046 del Código de Comercio.

Cordialmente,

--
Kräuff Schwanhaeuser

---------- Původní e-mail ----------
Od: Orlando Mora Sanabria <omora@acueducto.com.co>
Komu: krauff@seznam.cz <krauff@seznam.cz>
Datum: 25. 9. 2019 6:08:25
Předmět: copia de respuesta parcial a DP E-2019-105832

> Se remite copia del documento del asunto, para su atención y respuesta gracias.
>
> ESTA COMUNICACIÓN PUEDE CONTENER MATERIAL CONFIDENCIAL Y/O INFORMACIÓN CON DERECHOS reservados del propietario, por lo tanto el uso de las mismas es exclusiva para el destinatario. Si usted recibió este material por error, por favor notifíquelo inmediatamente al remitente y borre el email y cualquier documento o documentos asociado con el email. Muchas Gracias. THIS COMMUNICATION MAY CONTAIN CONFIDENTIAL AND/OR OTHERWISE PROPRIETARY MATERIAL and is thus for use only by the intended recipient. If you received this in error, please contact the sender and delete the e-mail and its attachments from all computers.



JUSTICIA PARA TODOS

**CASA DE JUSTICIA DE** _____

CENTRO DE RECEPCIÓN E INFORMACIÓN CRI

Remisión Interna N° 11:00am

D 9 M 09 A 2019 HORA 9:00am

DIRIJASE A Fiscalía G.N.

**IDENTIFICACIÓN DEL USUARIO**

C.C. N°. 79.672.212

NOMBRE Krauff Rainer. S.

**DESCRIPCIÓN DEL ASUNTO**

Lesiones - Reparación Daños.

Señor (a) Usuario(a): cualquier inquietud, queja o sugerencia relacionada con el servicio prestado por alguna de las Entidades de la Casa de Justicia, por favor hágala saber a los funcionarios del CRI o al Coordinador de la Casa; ó escríbanos al correo **atencionalciudadano@scj.gov.co**

FISCALIA
GENERAL DE LA NACIÓN

**FISCALÍA GENERAL DE LA NACIÓN**
**FORMATO ÚNICO DE NOTICIA CRIMINAL**
**CONOCIMIENTO INICIAL**

| | |
|---|---|
| Fecha de Recepción: | 09-Sep-2019 |
| Hora: | 11:02:11 |
| Departamento: | BOGOTÁ, D. C. |
| Municipio: | BOGOTÁ, D.C. |

## NÚMERO ÚNICO DE NOTICIA CRIMINAL

| | |
|---|---|
| Caso Noticia: | 110016000022201900614 |
| Departamento: | 11-BOGOTÁ, D. C. |
| Municipio: | 1-BOGOTÁ, D.C. |
| Entidad Receptora: | 60-FISCALÍA GENERAL DE LA NACIÓN |
| Unidad Receptora: | 22-CASA DE JUSTICIA - SUBA - BOGOTÁ |
| Año: | 2019 |
| Consecutivo: | 00614 |

## TIPO DE NOTICIA

| | |
|---|---|
| Tipo de Noticia: | QUERELLA |
| Delito Referente: | LESIONES CULPOSAS ART. 120 C.P. INCISO 1 - P.A. |
| Modo de operación del delito: | - |
| Grado del delito: | NINGUNO |
| Ley de Aplicabilidad: | Ley 906 |

## AUTORIDADES

¿El usuario es remitido por una Entidad?: NO

## DESPACHO ASIGNADO

| | |
|---|---|
| Despacho: | 1100142112-UNIDAD DE DIRECCIONAMIENTO E INTERVENCION TEMPRANA DE DENUNCIAS- FISCALIA 151 SECCIONAL |
| Fiscal: | JORGE EDUARDO CARRANZA PIÑA |

## DATOS DEL DENUNCIANTE O QUERELLANTE

| | |
|---|---|
| Tipo de Documento: | CEDULA DE CIUDADANIA |
| Número de Documento: | 79672212 |
| Fecha de Nacimiento: | - |
| País de Expedición: | - |
| Departamento de Expedición: | - |

FISCALIA
GENERAL DE LA NACIÓN

| | |
|---|---|
| Ciudad de Expedición: | - |
| Primer Nombre: | KRAUFF |
| Segundo Nombre: | RAINER |
| Primer Apellido: | SCHAWANHAEUSER |
| Segundo Apellido: | WULFF |
| País de Nacimiento: | COLOMBIA |
| Departamento de Nacimiento: | BOGOTÁ, D. C. |
| Municipio de Nacimiento: | BOGOTÁ, D.C. |
| Fecha de Nacimiento: | 06-Jan-1975 |
| Edad: | 44 |
| Sexo: | HOMBRE |
| Tiene alguna discapacidad: | No |
| Pertenece a alguna de las poblaciones de especial protección: | No |
| Dirección de Correspondencia: | CARRERA 55 NO. 152 B 68 MAZUREN 1 TORRE 1 APTO 1510 |
| Complemento Dirección de Correspondencia: | - |
| País de Correspondencia: | COLOMBIA |
| Departamento de Correspondencia: | BOGOTÁ, D. C. |
| Municipio de Correspondencia: | BOGOTÁ, D.C. |
| Teléfono Celular: | 3144597374 |
| Teléfono Fijo: | - |
| Correo Electrónico: | KRAUFF@SEZNAM.CZ |
| Por qué Medio Desea ser Contactado: | Correo electrónico |
| Estimación de los daños y perjuicios: | - |

## VÍCTIMAS

| | |
|---|---|
| ¿Tiene información sobre la(s) victimas(s)?: | No |

## INDICIADOS

| | |
|---|---|
| ¿Tiene información sobre el o los posible(s) indiciado(s)?: | Sí |
| ¿Cuántas personas participaron en la comisión del delito?: | 1 |
| ¿De cuántas de estas personas tiene información para aportar?: | 1 |

## DATOS DEL INDICIADO

| | |
|---|---|
| Tipo de Documento: | - |
| Número de Documento: | - |
| Fecha de Expedición: | - |
| País de Expedición: | - |
| Departamento de Expedición: | - |
| Ciudad de Expedición: | - |
| Primer Nombre: | - |
| Segundo Nombre: | - |
| Primer Apellido: | - |
| Segundo Apellido: | - |
| País de Nacimiento: | - |
| Departamento de Nacimiento: | - |
| Municipio de Nacimiento: | - |

FISCALIA
GENERAL DE LA NACIÓN

| | |
|---|---|
| Fecha de Nacimiento: | - |
| Edad: | 0 |
| Sexo: | - |
| Alias: | - |
| Tiene alguna discapacidad: | - |
| Pertenece a alguna de las poblaciones de especial protección: | - |
| ¿tiene algún acento en particular?: | - |
| ¿tiene rasgos o características físicas particulares?: | - |
| ¿tiene algún tatuaje, aretes, anillos, cadenas, ropa u otros accesorios particulares?: | - |
| ¿Pertenece o ha pertenecido a algún grupo delincuencial?: | - |
| Identidad de género: | - |
| Calidad: | - |
| Nivel Académico: | - |
| Oficio: | - |
| Profesión: | - |
| Dirección de Correspondencia: | - |
| Complemento Dirección de Correspondencia: | - |
| País de Correspondencia: | - |
| Departamento de Correspondencia: | - |
| Municipio de Correspondencia: | - |
| Teléfono Celular: | - |
| Teléfono Fijo: | - |
| Correo Electrónico: | - |
| Conoce el lugar en el que vive la víctima (ciudad, barrio, punto de referencia, etc.): | - |
| Conoce el lugar en el que trabaja la víctima (Ciudad, Barrio, Dirección, Nombre de la Empresa, Punto de Referencia, etc.): | - |
| Conoce el lugar que frecuenta la víctima (Ciudad, Barrio, Dirección, Punto de Referencia, etc.): | - |
| Otro medio de contacto: | - |
| Información adicional: | ACUEDUCTO DE BOGOTA- CONSORCIO SUBA |

**DATOS DEL INDICIADO**

| | |
|---|---|
| Tipo de Documento: | - |
| Número de Documento: | - |
| Fecha de Expedición: | - |
| País de Expedición: | - |
| Departamento de Expedición: | - |
| Ciudad de Expedición: | - |
| Primer Nombre: | - |
| Segundo Nombre: | - |
| Primer Apellido: | - |
| Segundo Apellido: | - |
| País de Nacimiento: | - |
| Departamento de Nacimiento: | - |
| Municipio de Nacimiento: | - |
| Fecha de Nacimiento: | - |
| Edad: | 0 |
| Sexo: | - |
| Alias: | - |
| Tiene alguna discapacidad: | - |
| Pertenece a alguna de las poblaciones | - |

| | |
|---|---|
| de especial protección: | |
| ¿tiene algún acento en particular?: | - |
| ¿tiene rasgos o características físicas particulares?: | - |
| ¿tiene algún tatuaje, aretes, anillos, cadenas, ropa u otros accesorios particulares?: | - |
| ¿Pertenece o ha pertenecido a algún grupo delincuencial?: | - |
| Identidad de género: | - |
| Calidad: | - |
| Nivel Académico: | - |
| Oficio: | - |
| Profesión: | - |
| Dirección de Correspondencia: | CARRERA 49 B NO. 170 26 BARRIO VILLA DEL PRADO |
| Complemento Dirección de Correspondencia: | - |
| País de Correspondencia: | COLOMBIA |
| Departamento de Correspondencia: | BOGOTÁ, D. C. |
| Municipio de Correspondencia: | BOGOTÁ, D.C. |
| Teléfono Celular: | - |
| Teléfono Fijo: | 3109822 |
| Correo Electrónico: | - |
| Conoce el lugar en el que vive la víctima (ciudad, barrio, punto de referencia, etc.): | - |
| Conoce el lugar en el que trabaja la víctima (Ciudad, Barrio, Dirección, Nombre de la Empresa, Punto de Referencia, etc.): | - |
| Conoce el lugar que frecuenta la víctima (Ciudad, Barrio, Dirección, Punto de Referencia, etc.): | - |
| Otro medio de contacto: | - |
| Información adicional: | - |

## TESTIGOS

| | |
|---|---|
| ¿Sabe usted si hay testigos?: | Sí |
| ¿Cuántas personas fueron testigo del hecho denunciado?: | 2 |
| ¿De cuántos de estos testigos tiene información para aportar?: | 2 |

## DATOS DEL TESTIGO

| | |
|---|---|
| Tipo de Documento: | CEDULA EXTRANJERIA |
| Número de Documento: | 410192 |
| Fecha de Expedición: | - |
| País de Expedición: | REPÚBLICA CHECA |
| Departamento de Expedición: | - |
| Ciudad de Expedición: | - |
| Primer Nombre: | JANA |
| Segundo Nombre: | - |
| Primer Apellido: | HUDCOVSKA |
| Segundo Apellido: | - |
| País de Nacimiento: | - |
| Departamento de Nacimiento: | - |
| Municipio de Nacimiento: | - |
| Fecha de Nacimiento: | - |

| | |
|---|---|
| Edad: | 0 |
| Sexo: | - |
| Alias: | - |
| Tiene alguna discapacidad: | - |
| Pertenece a alguna de las poblaciones de especial protección: | - |
| ¿tiene algún acento en particular?: | - |
| ¿tiene rasgos o características físicas particulares?: | - |
| ¿tiene algún tatuaje, aretes, anillos, cadenas, ropa u otros accesorios particulares?: | - |
| ¿Pertenece o ha pertenecido a algún grupo delincuencial?: | - |
| Identidad de género: | - |
| Calidad: | - |
| Nivel Académico: | - |
| Oficio: | - |
| Profesión: | - |
| Dirección de Correspondencia: | CARRERA 55 152 B 68 TORRE 1 APTO 1510 |
| Complemento Dirección de Correspondencia: | - |
| País de Correspondencia: | COLOMBIA |
| Departamento de Correspondencia: | BOGOTÁ, D. C. |
| Municipio de Correspondencia: | BOGOTÁ, D.C. |
| Teléfono Celular: | 3112774546 |
| Teléfono Fijo: | - |
| Correo Electrónico: | JANA.HUDCOVSKA@SEZNAM.CZ |
| Conoce el lugar en el que vive la víctima (ciudad, barrio, punto de referencia, etc.): | - |
| Conoce el lugar en el que trabaja la víctima (Ciudad, Barrio, Dirección, Nombre de la Empresa, Punto de Referencia, etc.): | - |
| Conoce el lugar que frecuenta la víctima (Ciudad, Barrio, Dirección, Punto de Referencia, etc.): | - |
| Otro medio de contacto: | - |
| Información adicional: | - |

**DATOS DEL TESTIGO**

| | |
|---|---|
| Tipo de Documento: | - |
| Número de Documento: | - |
| Fecha de Expedición: | - |
| País de Expedición: | - |
| Departamento de Expedición: | - |
| Ciudad de Expedición: | - |
| Primer Nombre: | - |
| Segundo Nombre: | - |
| Primer Apellido: | GUZMAN |
| Segundo Apellido: | - |
| País de Nacimiento: | - |
| Departamento de Nacimiento: | - |
| Municipio de Nacimiento: | - |
| Fecha de Nacimiento: | - |
| Edad: | 0 |
| Sexo: | - |
| Alias: | - |
| Tiene alguna discapacidad: | - |
| Pertenece a alguna de las poblaciones de especial protección: | - |

| | |
|---|---|
| ¿tiene algún acento en particular?: | - |
| ¿tiene rasgos o caracteristicas físicas particulares?: | - |
| ¿tiene algún tatuaje, aretes, anillos, cadenas, ropa u otros accesorios particulares?: | - |
| ¿Pertenece o ha pertenecido a algún grupo delincuencial?: | - |
| Identidad de género: | - |
| Calidad: | - |
| Nivel Académico: | - |
| Oficio: | - |
| Profesión: | - |
| Dirección de Correspondencia: | CONSORCIO SUBA |
| Complemento Dirección de Correspondencia: | - |
| País de Correspondencia: | - |
| Departamento de Correspondencia: | - |
| Municipio de Correspondencia: | - |
| Teléfono Celular: | 3214493147 |
| Teléfono Fijo: | - |
| Correo Electrónico: | - |
| Conoce el lugar en el que vive la víctima (ciudad, barrio, punto de referencia, etc.): | - |
| Conoce el lugar en el que trabaja la víctima (Ciudad, Barrio, Dirección, Nombre de la Empresa, Punto de Referencia, etc.): | - |
| Conoce el lugar que frecuenta la víctima (Ciudad, Barrio, Dirección, Punto de Referencia, etc.): | - |
| Otro medio de contacto: | - |
| Información adicional: | - |

## RELACIÓN ENTRE INTERVINIENTES

| | |
|---|---|
| ¿Existe o existió una relación entre el indiciado y la víctima?: | No |

## DATOS SOBRE LOS HECHOS

Se hace constar que el denunciante ha sido informado sobre: la obligación legal que tiene toda persona mayor de 18 años de denunciar cualquier hecho que tenga conocimiento y que las autoridades deban investigar de oficio; de la exoneración del deber de denunciar contra sí mismo, contra su cónyuge o compañero permanenete, pariente en 4o. Grado de consanguinidad, de afinidad o civil, o hechos que haya conocido en el ejercicio de una actividad amparada por el secreto profesional; que la presente denuncia se realiza bajo la gravedad de juramento y acerca de las sanciones penales impuestas a quien incurra en falsa denuncia. (Artículos 67 - 69 del C.P.P y 435 - 436 C.P.).

| | |
|---|---|
| Fecha de comisión de los hechos: | 02-Sep-2019 |
| Hora: | 10:44:00 |
| | - |
| Para delitos de acción continuada: | - |
| Fecha inicial de comisión: | 02-Sep-2019 |
| Hora: | 10:44:00 |
| Fecha final de comisión: | - |
| Hora: | - |
| | - |

FISCALIA
GENERAL DE LA NACIÓN

| | |
|---|---|
| Lugar de comisión de los hechos: | - |
| Departamento: | BOGOTÁ, D.C. |
| Municipio: | BOGOTÁ, D.C. |
| Localidad o Zona: | LOCALIDAD SUBA |
| Barrio: | LAS VILLAS SECTOR II |
| Dirección: | Carrera 54 152 A CAÑO DE CORDOBA MAZUREN |
| Latitud: | 4.717575000000003 |
| longitud: | -74.07115424999999 |
| ¿Uso de armas?: | NO |
| | - |
| Uso de sustancias tóxicas: | NO |

## RELATO DE LOS HECHOS

**¿Qué viene a denunciar?:**
LESIONES CULPOSAS

**¿Cómo le pasó?:**
PREGUNTA. HAGAN UN RELATO BREVE DE LOS HECHOS QUE DENUNCIA: CONTESTO: EL LUNES 2 DE SEPTIEMBRE A LAS 10. DE LA MAÑANA, SACANDO MI PERRO POR LA CARRERA 54 CON 152ª AHÍ HAY UNA OBRA QUE ES DEL ACUEDUCTO BOGOTA, CONSORCIO SUBA 2017 CONTRATO 1-0125500-01201-2017. ELLOS TIENE UN ACUAPUNTO CARRERA 49 B NO. 170 – 26 TELEFONO 3109822 INTERVENTOR CSH INFRAESTRUCTURA S.A.S. HABIA UNAS LONAS SEPARANDO LA OBRA, HABIA UN PALO, NO SE SI ESTABA ROTO O SUELTO Y ME GOLPEO. ME LESIONO LA CABEZA LADO IZQUIERDO REGION TEMPORAL, HABIA UN RESIDENTE DE OBRA (DE CHAQUETA ANARANJADA Y CASCO BLANCO), AL CUAL LE PEDIO LLAMARA UNA AMBULANCIA, ESTE SEÑOR SE NEGÓ, PERO HABIAN DOS OBREROS MAS CON UNIFORME AZUL Y ELLOS ME SACARON FOTOS DE LAS LESIONES Y ME FACILITARON EL TELEFONO PARA LLAMAR A MI ESPOSA. EL RESIDENTE LLAMO A SISSO Y AL VENIR LLEGO CON UN BOTIQUIN Y TRATO DE ARREGLAR EL PAGO, ES DECIR QUISO MODIFICAR AL ESCENA. MI ESPOSA SACO FOTOS Y VIDEO. YO LE DIJE QUE YO ERA MEDICO Y LE VOLVI A SOLICITAR UNA AMBULANCA, ESTE RESIDENTE NO LA LLAMO. MI ESPOSA LLAMO AL CRUE Y LE DIJERON QUE YA HABIAN LLAMADO Y QUE LA AMBULANCIA NO ERA NECESARIA. YO PERDI EL CONOCIMIENTO, ME LLEVARON A LA CLINICA COLINA EN UN TAXI. UN SEÑOR DE APELLIDO GUZMAN PERTENENCIENTE AL CONSORCIO Y EL SISSO ME LLEVARON A LA CLINICA LA COLINA, PERO INFORMARON QUE HABIA PASADO NI CUAL ERA LA ASEGURADORA, ME INGRESARON COMO PARTICULAR. INGRESE A LAS 11.07 DE LA MAÑANA A LA CLINIA, DEBIDO A LA SEVERIDAD DE TRAUMA INGRESO CON DOLO 10/10, EL MEDIO DE URGENCIA ME ORDENA UNA TOMOGRAFIA DE CABEZA, DE CUELLO Y UNA RADIOGRAFIA DEL HOMBRO IZQUIERDO. LAS LESIONES CON LAS QUE INGRESO SON. NO TENIA SENSIBILIDAD EN LA CARA LADO IZQUIERDO Y VISION BORROSA EN EL LADO IZQUIERDO TAMBIEN. VOMITE Y ME VALORA OPTAMOLOGIA CASI A LA S 9 DE LA NOCHE. TENGO LA HISTORIA CLINICA QUE ANEXO. EL OPTAMOLOGO ME REVISA Y ME DICE QUE TENGO QUE HACER EXAMENES ENTRE ELLOS RESONANCIAS Y EXAMENES OPTAMOLOGICOS. DESDE MIERCOLES 4 DE SEPTIEMBRE DEL AÑO 2019, SE ME DUERMEN LAS MANOS TENGO DISESTERCIAS Y PARESTESIAS EN MIEMBROS SUPERIORES PRINCIPALMENTE LADO IZQUIERDO.

## ABC del Delito

## Información Adicional

**Tiene alguna evidencia que aportar a la denuncia:**
Sí

**La evidencia que va aportar es:**
Foto y/o video

**¿En el lugar de los hechos o en sus alrededores existen cámaras de seguridad que hubieran podido grabar los hechos?:**
Sí

**Indique el lugar en el que se encuentra ubicada la cámara o cámaras:**
EN EL CONJUNTO RESIDENCIAL QUE QUEDA FRENTE AL RIO YENDO A LA 153. YEL PARQUE TIENE

FISCALIA
GENERAL DE LA NACIÓN

QUE HABER UNA CAMARA

**¿Desea agregar algo más a su denuncia?:**
SI LA PATOLOGÍA SE ME HA EMPERORADO, POR ESO REALICE RMN DE CEREBRO Y CUELLO EN IDIME EL SABADO 7 DE SEPTIEMBRE DE 2019 A LAS 9.00 DE LA NOCHE. TODO FUE PARTICULAR. DESDE EL MIERCOLES TENGO DISESTESIAS Y PARESTESIAS EN MIEMBROS SUPERIOES CON PREVALENCIA EN IZQUIERDO. ADEMAS TENGO TINITUS COSTANTE EL CUAL NO ME DEJA DORMIR. CEFALEAS PERSISTENTES. YO RESIDO FUERA DEL PAIS. SALGO EL DIA 9 DE SEPTIEMBRE DE 2019, REGRESO EL 24 DE DICIEMBRE, ME PUEDEN CONTACTAR POR WHAPS UP, POR CORREO ELECTRONICO Y SKYPE.

Firma del denunciante

Gilma Cespedes Figueroa
FISCALÍA GENERAL DE LA NACIÓN
Firma de Quien Recibe Denuncia

Gilma Cespedes Figueroa
FISCALÍA GENERAL DE LA NACIÓN
Firma de Quien Registra Denuncia

Señor denunciante consulte la asignación de su denuncia a un despacho en https://www.fiscalia.gov.co/colombia/consulte-el-estado-de-su-denuncia/, ingresando los 21 dígitos del "Caso Noticia" que aparecen al principio de este documento.

usuario que imprime: gcespede - fecha impresión: 09-Sep-2019 11:02:13



MUDr. Kräuff Schwanhaeuser
0005427
Age: 44
Date of birth: 6.1.1975
Report Date: 17.10.2019
Tester: FNM

*Report Comments:*

AC: Circum-aural

RIGHT 17.10.2019

125 250 500 1k 2k 4k 8k
-10 0 10 20 30 40 50 60 70 80 90 100 110 120
Hearing level (dB)
S/N: 373296
Calibrated: 1.10.2013 9:01:42
750 1,5k 3k 6k
Frequency (Hz) Right
AC
BC

AC: Circum-aural

LEFT 17.10.2019

125 250 500 1k 2k 4k 8k
-10 0 10 20 30 40 50 60 70 80 90 100 110 120
Hearing level (dB)
750 1,5k 3k 6k
Frequency (Hz) Left
AC
BC

**Multi Weber**

| 250 | 500 | 750 | 1k | 1,5k | 2k | 3k | 4k |
|---|---|---|---|---|---|---|---|
| | | | | | | | |

**PTA (dB HL) / AI (%)**

| | AC | BC | AI |
|---|---|---|---|
| Right | 10 | | 98 |
| Left | 12 | | 98 |

**Legend**

| L | | R | | Masked |
|---|---|---|---|---|
| X | ? | O | AC | □ △ |
| > | ^ | < | BC | ⌋ ⌊ |
| S | S | S | SF | ⁒ Ø |
| M | ? | M | MCL | |
| U | ? | U | UCL | |
| ↘ | ↓ | ↙ | NR | |

PTA AC: 500, 1k, 2k, 4k
BC: 500, 1k, 2k, 4k

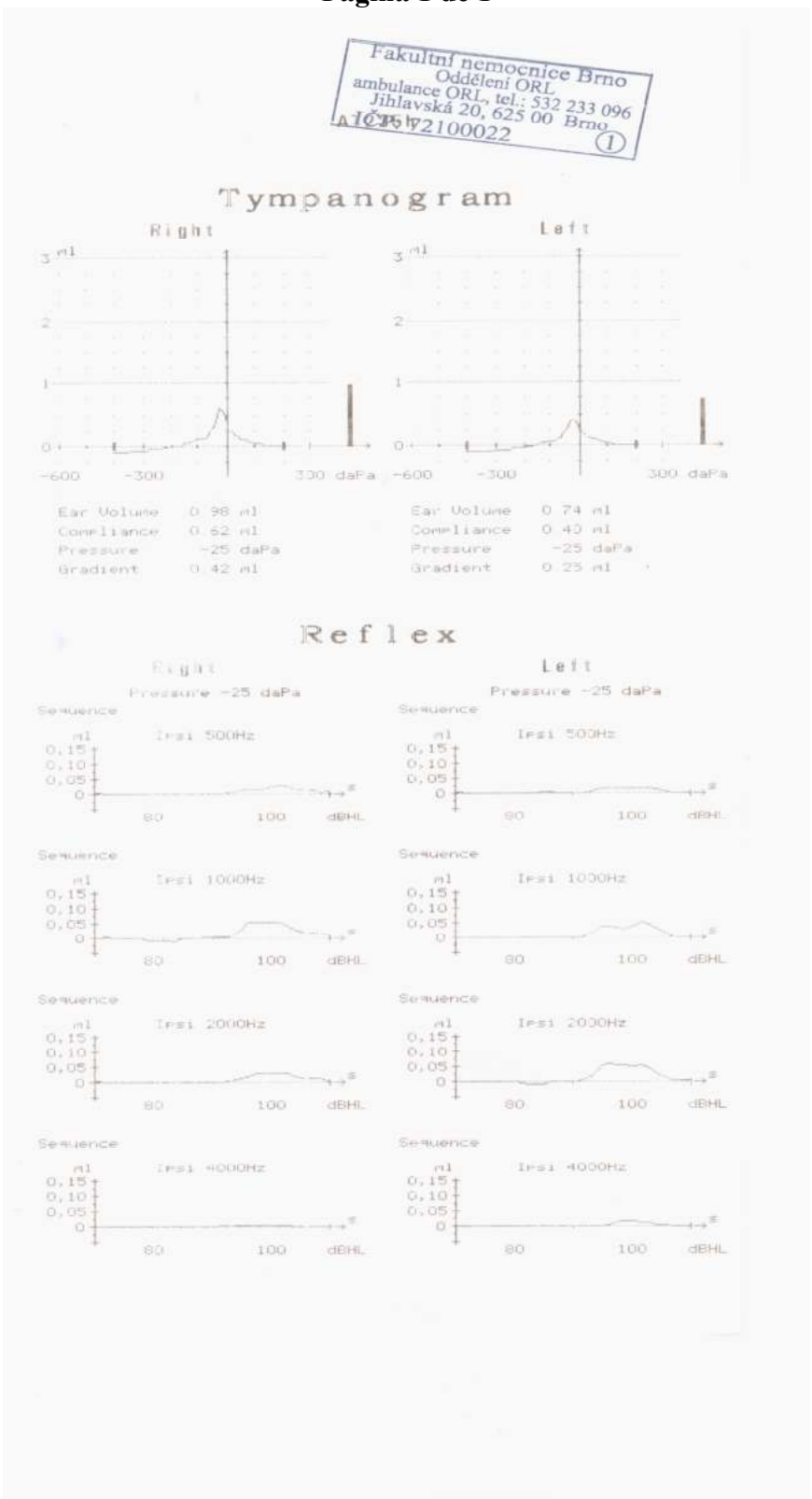
Aud Method:

Signed by:

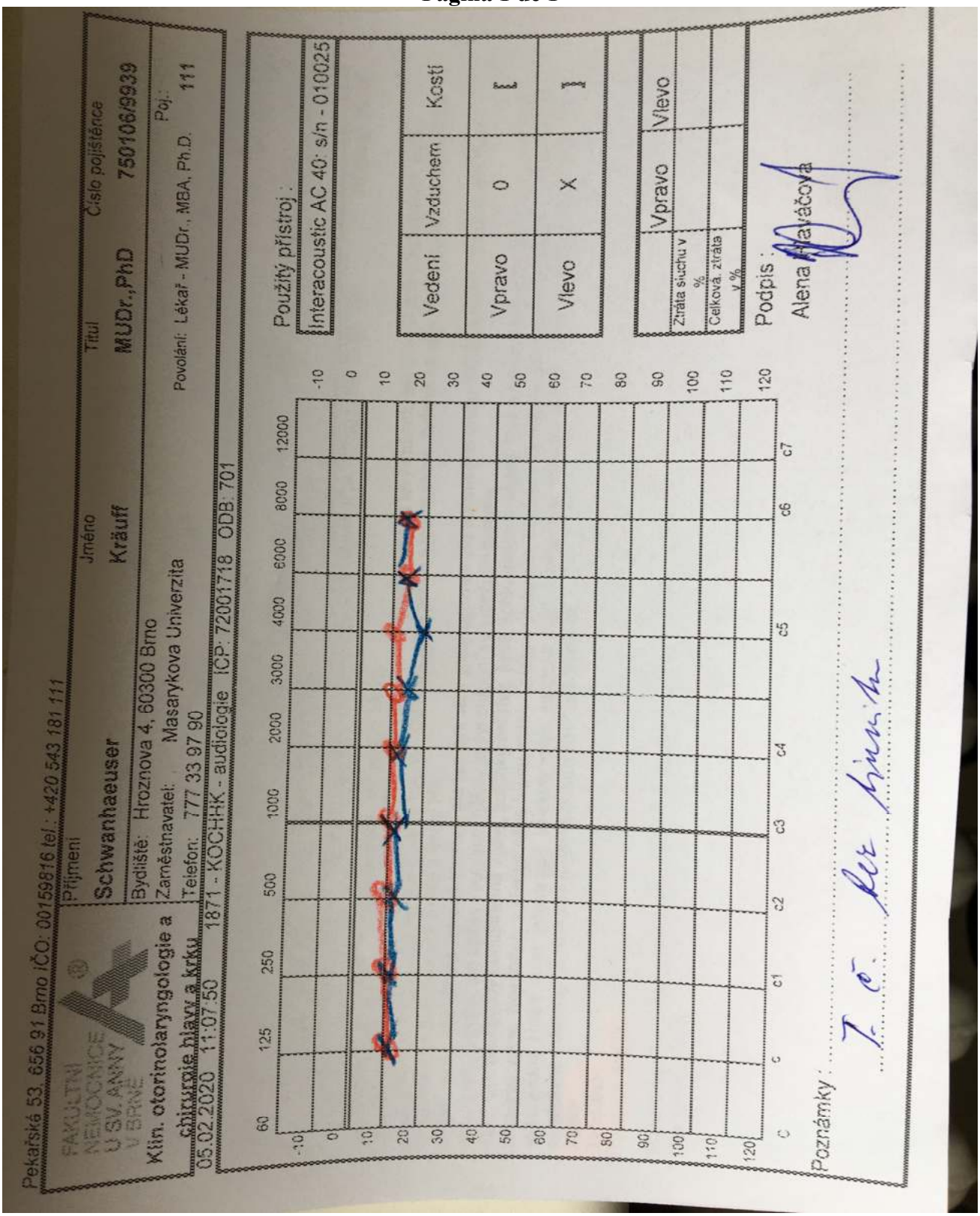
Fakultní nemocnice Brno
Oddělení ORL
ambulance ORL, tel.: 532 233 096
Jihlavská 20, 625 00 Brno
IČP: 72100022 (1)

Tone - Graphical (4.0.0) *

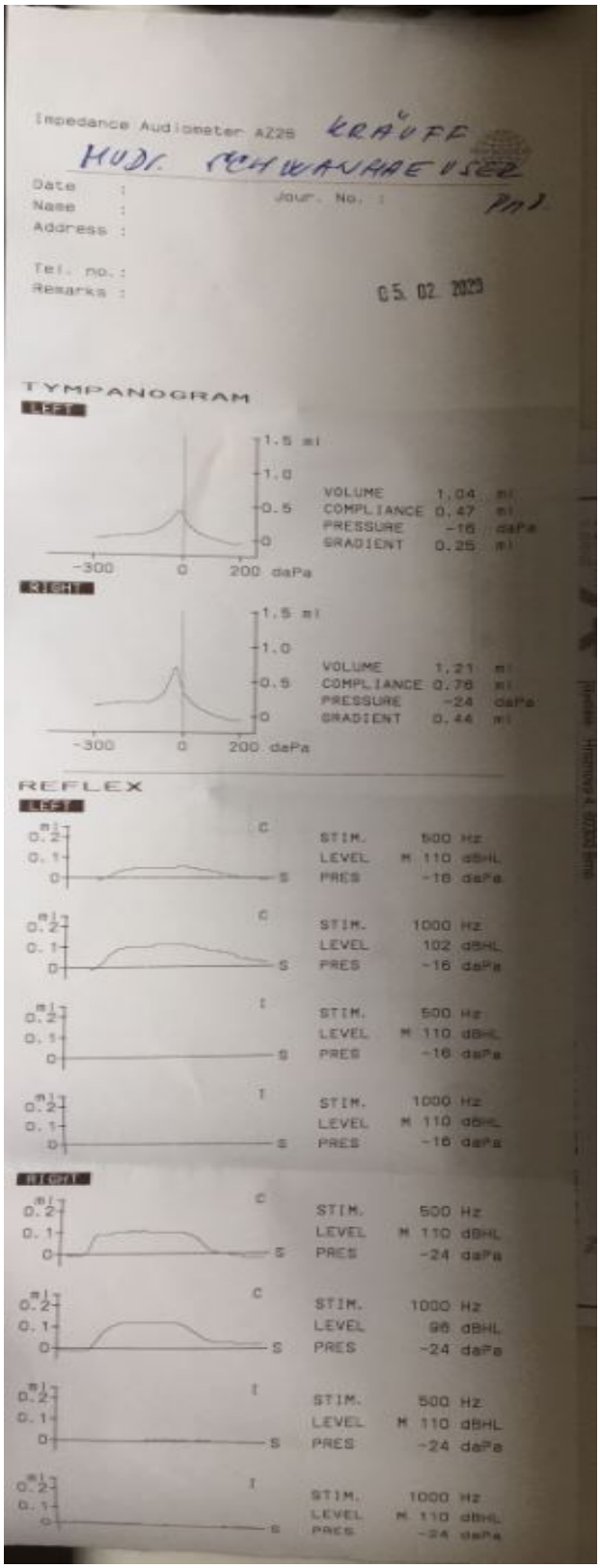
Page 1 of 1

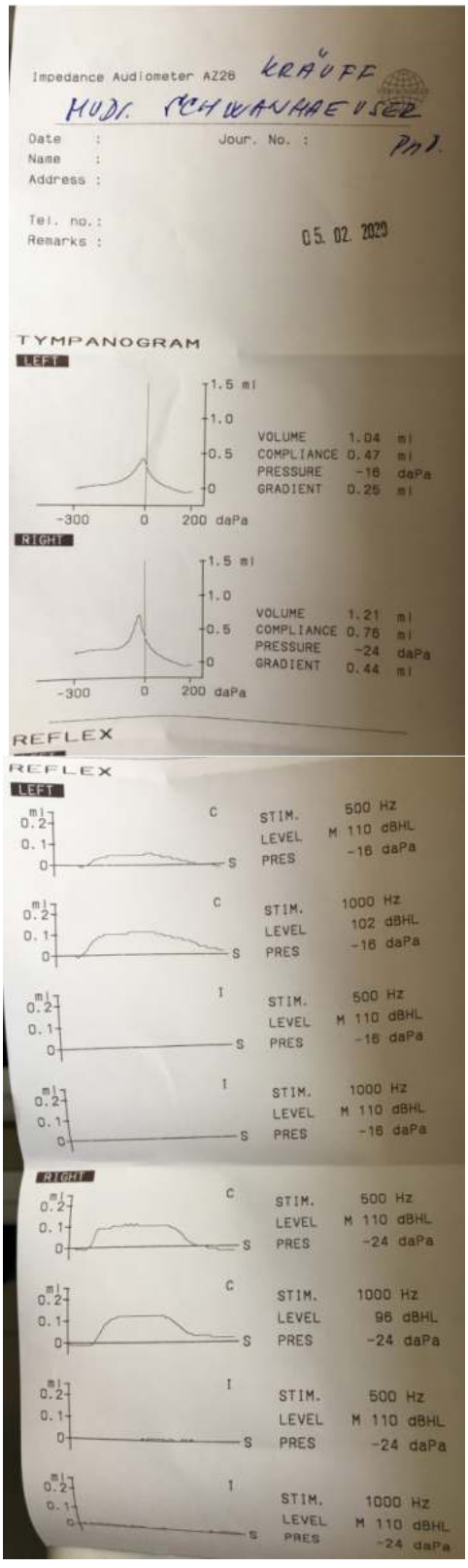

Fakultní nemocnice Brno
Oddělení ORL
ambulance ORL, tel.: 532 233 096
Jihlavská 20, 625 00 Brno
2100022
Tympanogram
Right
Left
ml
daPa
-600
-300
300
Ear Volume 0.98 ml
Compliance 0.62 ml
Pressure -25 daPa
Gradient 0.42 ml
Ear Volume 0.74 ml
Compliance 0.40 ml
Pressure -25 daPa
Gradient 0.25 ml
Reflex
Pressure -25 daPa
Sequence
Ipsi 500Hz
Ipsi 1000Hz
Ipsi 2000Hz
Ipsi 4000Hz
0,15
0,10
0,05
0
80
100
dBHL

**Exámenes realizados ORL + Otología - Hospital Universitario Santa Ana - Brno, República Checa**
**Audiometría - 2020-02-05**
**Página 1 de 1**



**Exámenes realizados ORL + Otología - Hospital Universitario Santa Ana - Brno, República Checa**
**Timpanograma - 2020-02-05**
**Página 1 de 1**

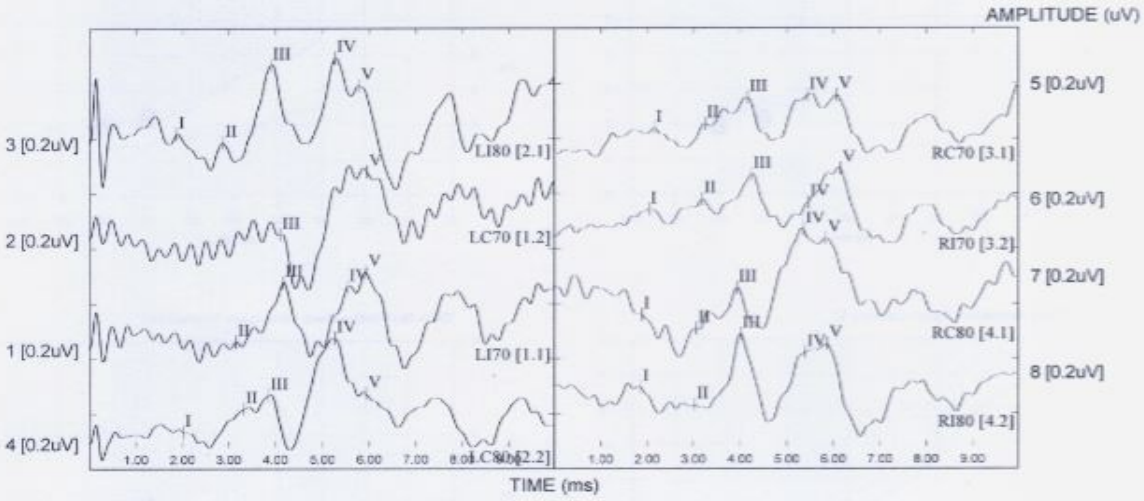


# Evoked Potential Report

Patient: SCHWANHAEUSER, KRAUFF

Birthdate: 06.01.1975
Physician: None
Date: 01.09.2020




**LATENCIES (ms)**
ABR

| Waveform | Ear | I | II | III | IV | V | VI |
|---|---|---|---|---|---|---|---|
| 1 | Left | *** | 3.15 | 4.17 | 5.53 | 5.83 | *** |
| 2 | Left | *** | *** | 4.10 | *** | 5.95 | *** |
| 3 | Left | 1.88 | 2.88 | 3.90 | 5.27 | 5.78 | *** |
| 4 | Left | 2.02 | 3.32 | 3.85 | 5.27 | 5.63 | *** |
| 5 | Right | 2.15 | 3.25 | 4.17 | 5.45 | 6.07 | *** |
| 6 | Right | 2.03 | 3.18 | 4.25 | 5.47 | 6.15 | *** |
| 7 | Right | 1.88 | 3.07 | 3.93 | 5.37 | 5.83 | *** |
| 8 | Right | 1.87 | 3.03 | 4.02 | 5.40 | 5.87 | *** |

**INTERPEAK INTERVALS (ms)**
ABR

| Waveform | Ear | I-III | III-V | I-V |
|---|---|---|---|---|
| 1 | Left | *** | 1.77 | *** |
| 2 | Left | *** | 1.85 | *** |
| 3 | Left | 2.02 | 1.88 | 3.90 |
| 4 | Left | 1.83 | 2.08 | 3.92 |
| 5 | Right | 2.02 | 1.90 | 3.92 |
| 6 | Right | 2.22 | 1.90 | 4.12 |
| 7 | Right | 2.05 | 1.90 | 3.95 |
| 8 | Right | 2.15 | 1.85 | 4.00 |

**WAVEFORMS**
ABR

| # | Date | | Transducer | nHL | Ear | Rate | Stimulus | Gain | High | Low | Acc | Rej | Epoch | Time/div | Delay |
|---|---|---|---|---|---|---|---|---|---|---|---|---|---|---|---|
| 1 | 09.03.2020 | 1.1 | Headphones | 70 dB | Left | 20.5/s | Click-A | 100K | 100 Hz | 3 kHz | 2000 | 1 | 10ms | 1.00ms | 0.0ms |
| 2 | 09.03.2020 | 1.2 | Headphones | 70 dB | Left | 20.5/s | Click-A | 100K | 100 Hz | 3 kHz | 2000 | 1 | 10ms | 1.00ms | 0.0ms |
| 3 | 09.03.2020 | 2.1 | Headphones | 80 dB | Left | 20.5/s | Click-A | 100K | 100 Hz | 3 kHz | 2000 | 12 | 10ms | 1.00ms | 0.0ms |
| 4 | 09.03.2020 | 2.2 | Headphones | 80 dB | Left | 20.5/s | Click-A | 100K | 100 Hz | 3 kHz | 2000 | 12 | 10ms | 1.00ms | 0.0ms |
| 5 | 09.03.2020 | 3.1 | Headphones | 70 dB | Right | 20.5/s | Click-A | 100K | 100 Hz | 3 kHz | 2000 | 10 | 10ms | 1.00ms | 0.0ms |
| 6 | 09.03.2020 | 3.2 | Headphones | 70 dB | Right | 20.5/s | Click-A | 100K | 100 Hz | 3 kHz | 2000 | 10 | 10ms | 1.00ms | 0.0ms |
| 7 | 09.03.2020 | 4.1 | Headphones | 80 dB | Right | 20.5/s | Click-A | 100K | 100 Hz | 3 kHz | 2000 | 13 | 10ms | 1.00ms | 0.0ms |
| 8 | 09.03.2020 | 4.2 | Headphones | 80 dB | Right | 20.5/s | Click-A | 100K | 100 Hz | 3 kHz | 2000 | 13 | 10ms | 1.00ms | 0.0ms |

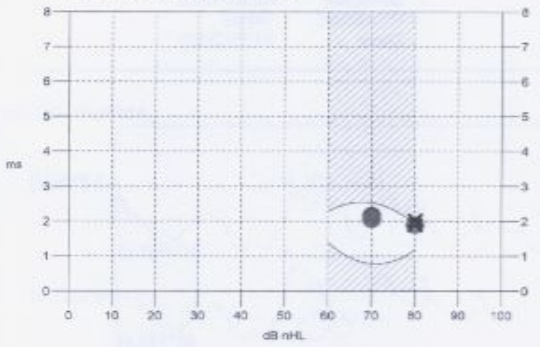
72 001 718
F.n u sv. Anny v Brně
Pekařská 53, 658 91 Brno
tel.: 543 183 111
Klinika otorinolaryngologie a chirurgie hlavy a krku
Audiologická část - audiologie

otometrics

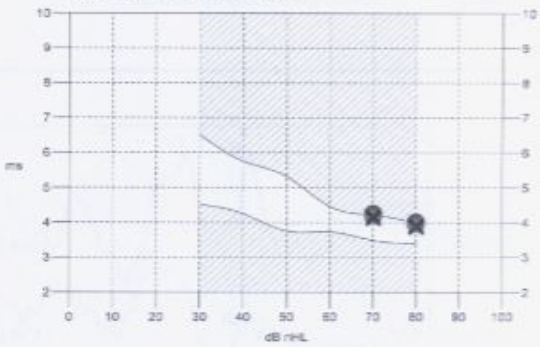
Page 1 of 3

Patient: SCHWANHAEUSER, KRAUFF Date: 01.09.2020

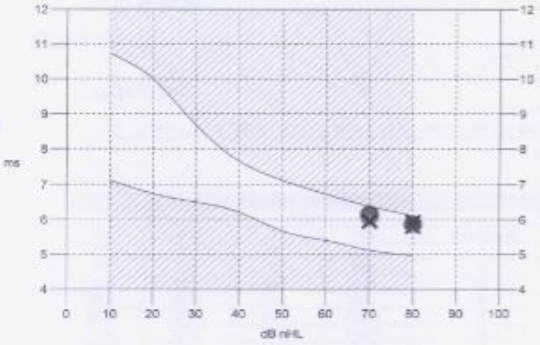
Click Normative Data - Latency I



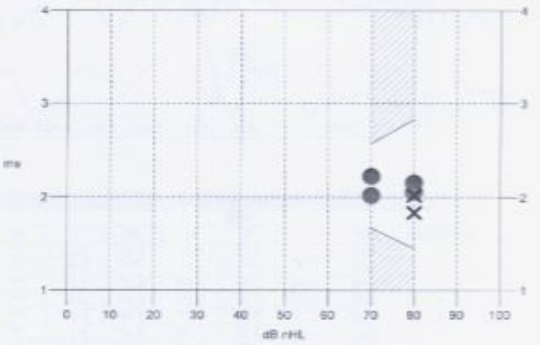

Click Normative Data - Latency III



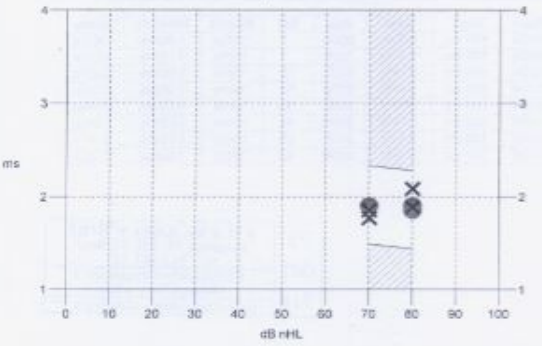

Click Normative Data - Latency V



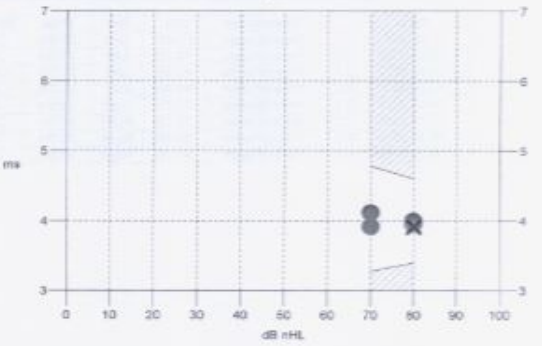

Click Normative Data - Interpeak Interval I-III




Click Normative Data - Interpeak Interval III-V




Click Normative Data - Interpeak Interval I-V




TEST PARAMETERS

| Channel | Date | Time | Test | nHL | SPL | Ear | I/C | Rate | Stimulus | Mask | Acc | Rej | Epoch |
|---|---|---|---|---|---|---|---|---|---|---|---|---|---|
| 1.1 | 09.03.2020 | 8:05:53 | ABR | 70 dB | 101 dB | Left | ipsi | 20.5/s | Click-A | R 30 dB | 2000 | 1 | 10ms |
| 1.2 | 09.03.2020 | 8:05:53 | ABR | 70 dB | 101 dB | Left | contra | 20.5/s | Click-A | R 30 dB | 2000 | 1 | 10ms |
| 2.1 | 09.03.2020 | 8:08:33 | ABR | 80 dB | 111 dB | Left | ipsi | 20.5/s | Click-A | R 40 dB | 2000 | 12 | 10ms |
| 2.2 | 09.03.2020 | 8:08:33 | ABR | 80 dB | 111 dB | Left | contra | 20.5/s | Click-A | R 40 dB | 2000 | 12 | 10ms |
| 3.1 | 09.03.2020 | 8:10:13 | ABR | 70 dB | 101 dB | Right | contra | 20.5/s | Click-A | L 30 dB | 2000 | 10 | 10ms |
| 3.2 | 09.03.2020 | 8:10:13 | ABR | 70 dB | 101 dB | Right | ipsi | 20.5/s | Click-A | L 30 dB | 2000 | 10 | 10ms |

otometrics

Page 2 of 3

72 001 718
FN u sv. Anny v Brně
Pekařská 53, 656 91 Brno
tel.: 543 181 111
Klinika otorinolaryngologie a chirurgie hlavy a krku
Ambulantní část - audiologie

Patient: SCHWANHAEUSER, KRAUFF Date: 01.09.2020

TEST PARAMETERS (cont.)

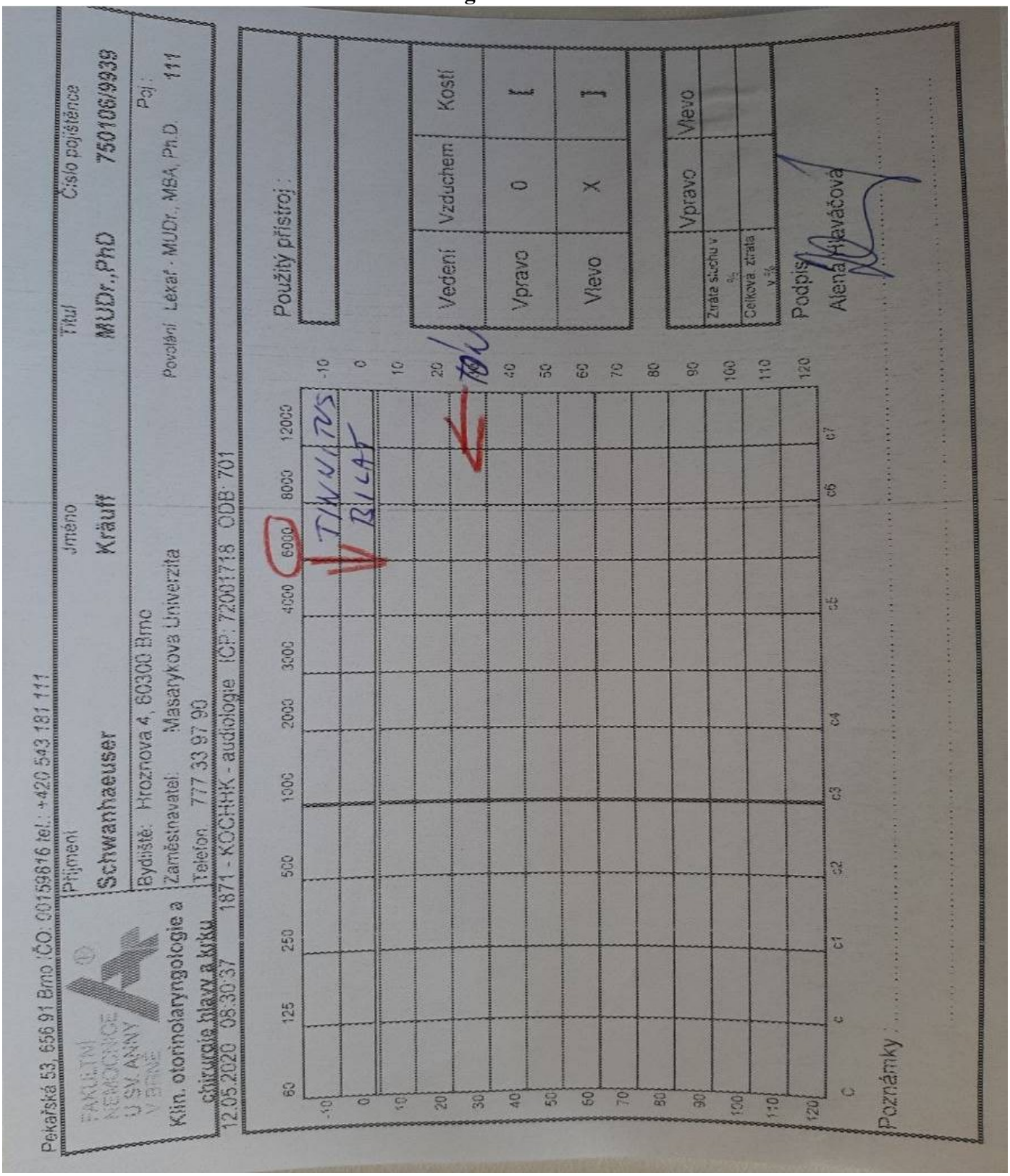
| Channel | Date | Time | Test | nHL | SPL | Ear | I/C | Rate | Stimulus | Mask | Acc | Rej | Epoch |
|---|---|---|---|---|---|---|---|---|---|---|---|---|---|
| 4 1 | 09.03.2020 | 8:11:53 | ABR | 80 dB | 111 dB | Right | contra | 20.5/s | Click-A | L 40 dB | 2000 | 13 | 10ms |
| 4 2 | 09.03.2020 | 8:11:53 | ABR | 80 dB | 111 dB | Right | ipsi | 20.5/s | Click-A | L 40 dB | 2000 | 13 | 10ms |



otometrics

Page 3 of 3

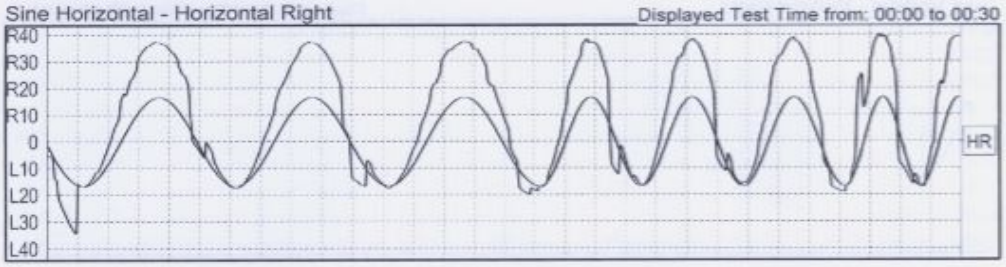
**Exámenes realizados ORL + Otología - Hospital Universitario Santa Ana - Brno, República Checa**
**Tipización del tinitus - 2020-05-12**
**Página 1 de 1**



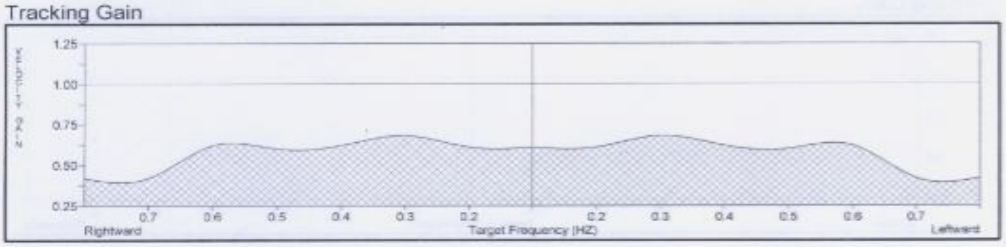
Patient ID:
Patient Name: SCHWANHAEUSER, KRAUFF
Birthdate: 06.01.1975
Session Date: 29.05.2020

## Tracking - Individual Eyes

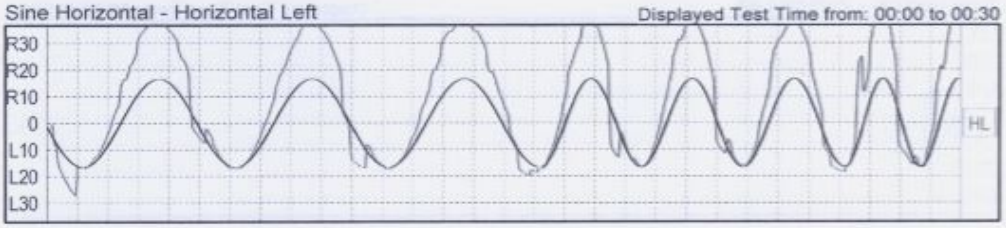
Sine Horizontal - Horizontal Right
Displayed Test Time from: 00:00 to 00:30



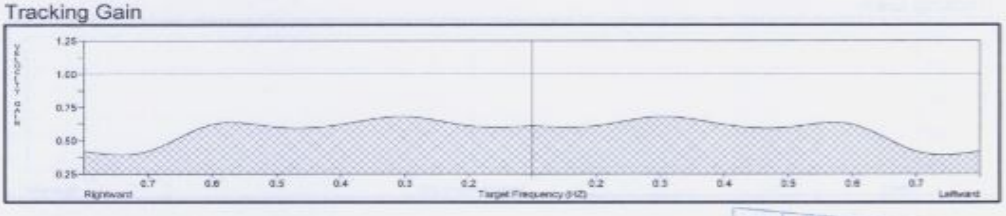

Tracking Gain




Sine Horizontal - Horizontal Left
Displayed Test Time from: 00:00 to 00:30




Tracking Gain




72 001 718
FN u sv. Anny v Brně
Pekařská 53, 656 91 Brno
tel.: 543 187 111
Klinika otorinolaryngologie a chirurgie hlavy a krku
Ambulance - audiologie

Page 1 of 5

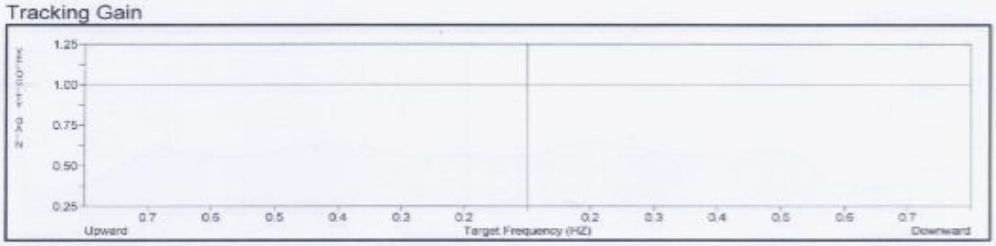
Patient ID:
Patient Name: SCHWANHAEUSER, KRAUFF
Birthdate: 06.01.1975
Session Date: 29.05.2020

## Tracking - Individual Eyes

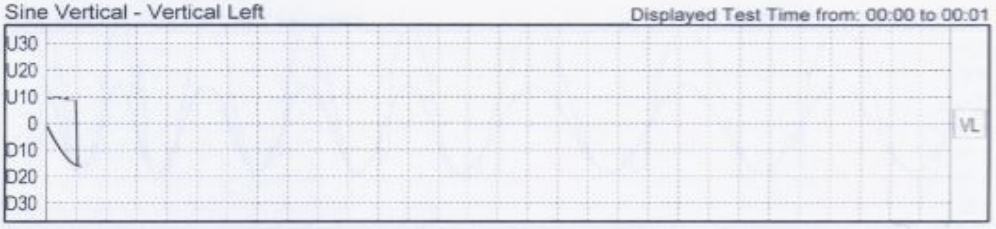
Sine Vertical - Vertical Right
Displayed Test Time from: 00:00 to 00:01



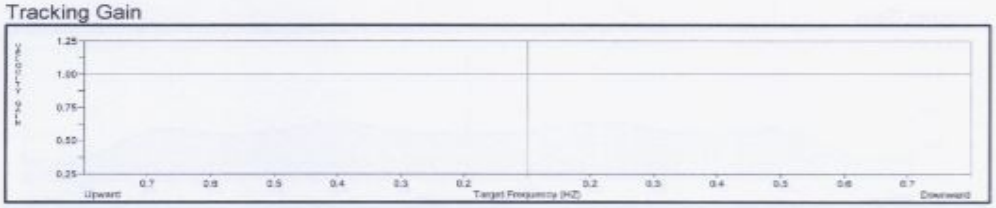

Tracking Gain




Sine Vertical - Vertical Left
Displayed Test Time from: 00:00 to 00:01




Tracking Gain



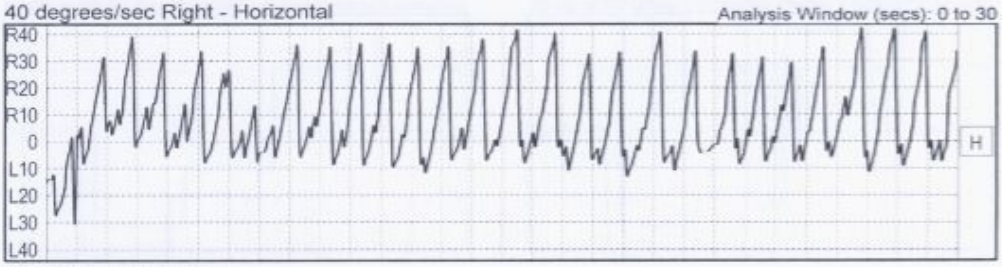

72 001 718 FN u sv. Anny v Brně Pekařská 53, 656 91 Brno tel.: 543 181 111 Klinika otorinolaryngologie a chirurgie hlavy a krku Ambulantní část - audiologie

Page 2 of 5

Patient ID:
Patient Name: SCHWANHAEUSER, KRAUFF
Birthdate: 06.01.1975
Session Date: 29.05.2020

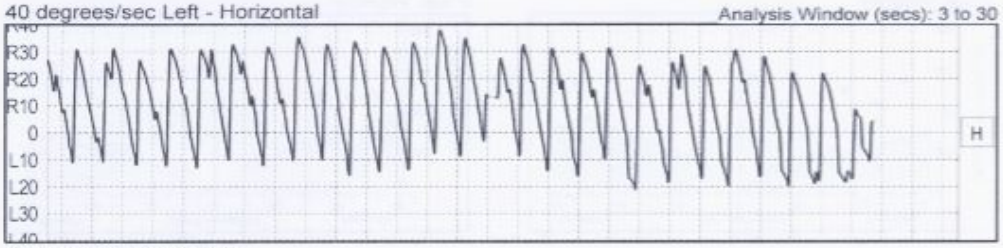
## Optokinetic - Both Eyes

40 degrees/sec Right - Horizontal
Analysis Window (secs): 0 to 30



Peak SPV: 62 °/s at 6.0s

40 degrees/sec Left - Horizontal
Analysis Window (secs): 3 to 30



Peak SPV: -66 °/s at 17.5s

20 degrees/sec Right - Horizontal
Analysis Window (secs): 0 to 30




Peak SPV: 30 °/s at 3.7s

20 degrees/sec Left - Horizontal
Analysis Window (secs): 0 to 30




Peak SPV: -34 °/s at 1.5s

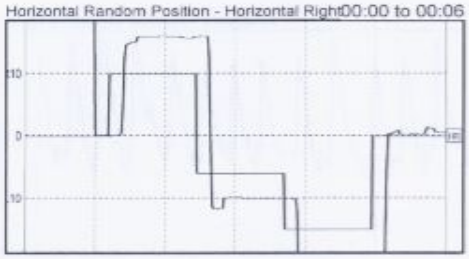
72
001
718

Page 3 of 5

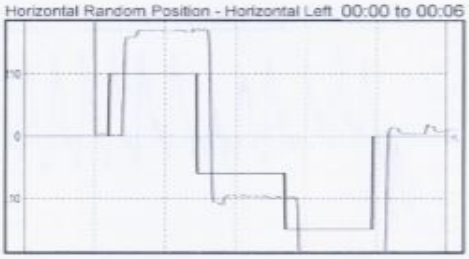
Patient ID:
Patient Name: SCHWANHAEUSER, KRAUFF
Birthdate: 06.01.1975
Session Date: 29.05.2020

## Saccade - Individual Eyes

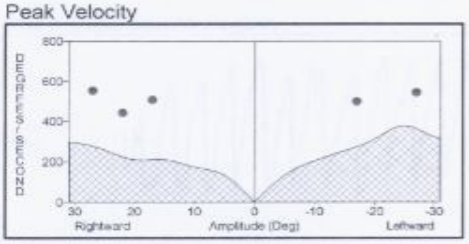
Horizontal Random Position - Horizontal Right00:00 to 00:06



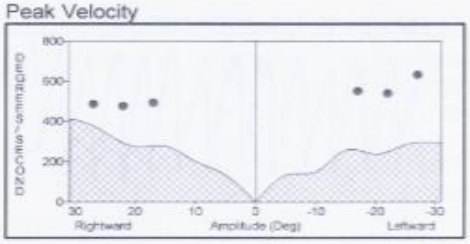
Horizontal Random Position - Horizontal Left 00:00 to 00:06



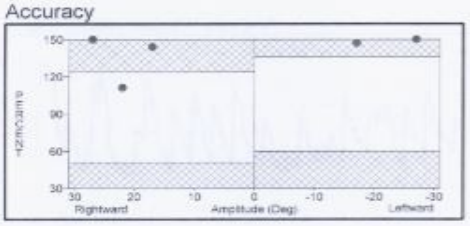
Peak Velocity



Peak Velocity



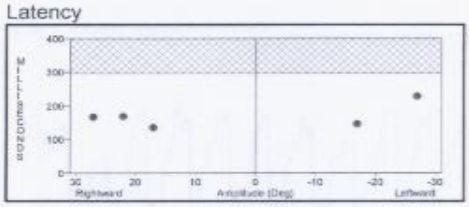

Accuracy



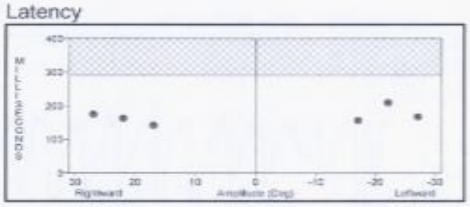

Accuracy




Latency




Latency



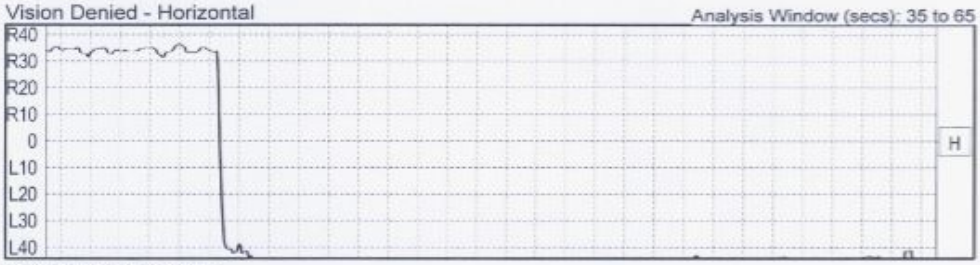

72 001 718

Page 4 of 5

Patient ID:
Patient Name: SCHWANHAEUSER, KRAUFF
Birthdate: 06.01.1975
Session Date: 29.05.2020

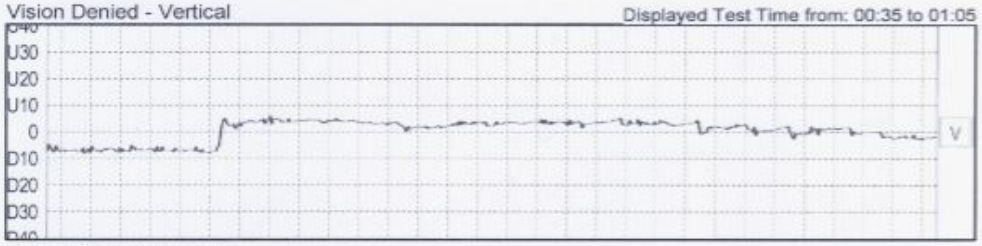
## Spontaneous - Both Eyes

Vision Denied - Horizontal
Analysis Window (secs): 35 to 65



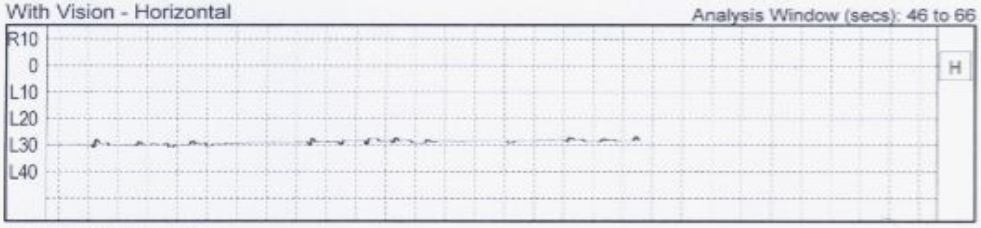

Peak SPV: 3 °/s at 49.5s

Vision Denied - Vertical
Displayed Test Time from: 00:35 to 01:05



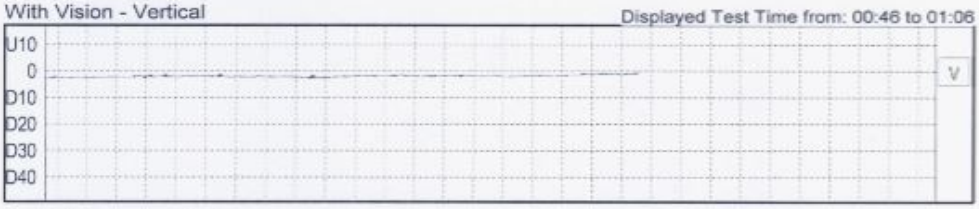

Peak SPV: <peak not set>

With Vision - Horizontal
Analysis Window (secs): 46 to 66




Peak SPV: -1 °/s at 46.5s

With Vision - Vertical
Displayed Test Time from: 00:46 to 01:06




Peak SPV: <peak not set>

72
001
718
sv. Anny v Brně
Pekařská 53, 656 91 Brno
tel.: 543 187 111
Klinika otorinolaryngologie a chirurgie hlavy a krku

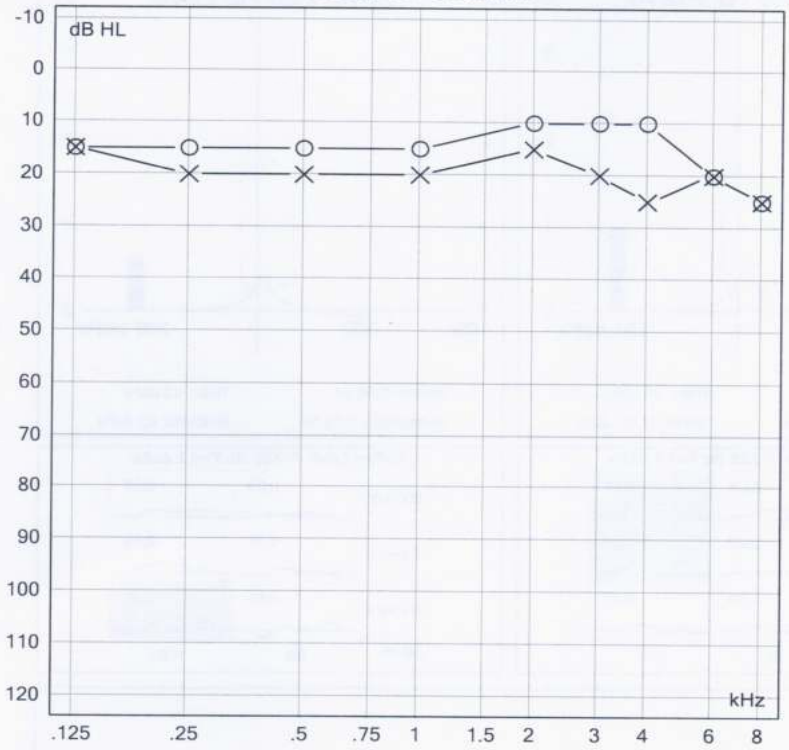
Page 5 of 5

11.8.2020

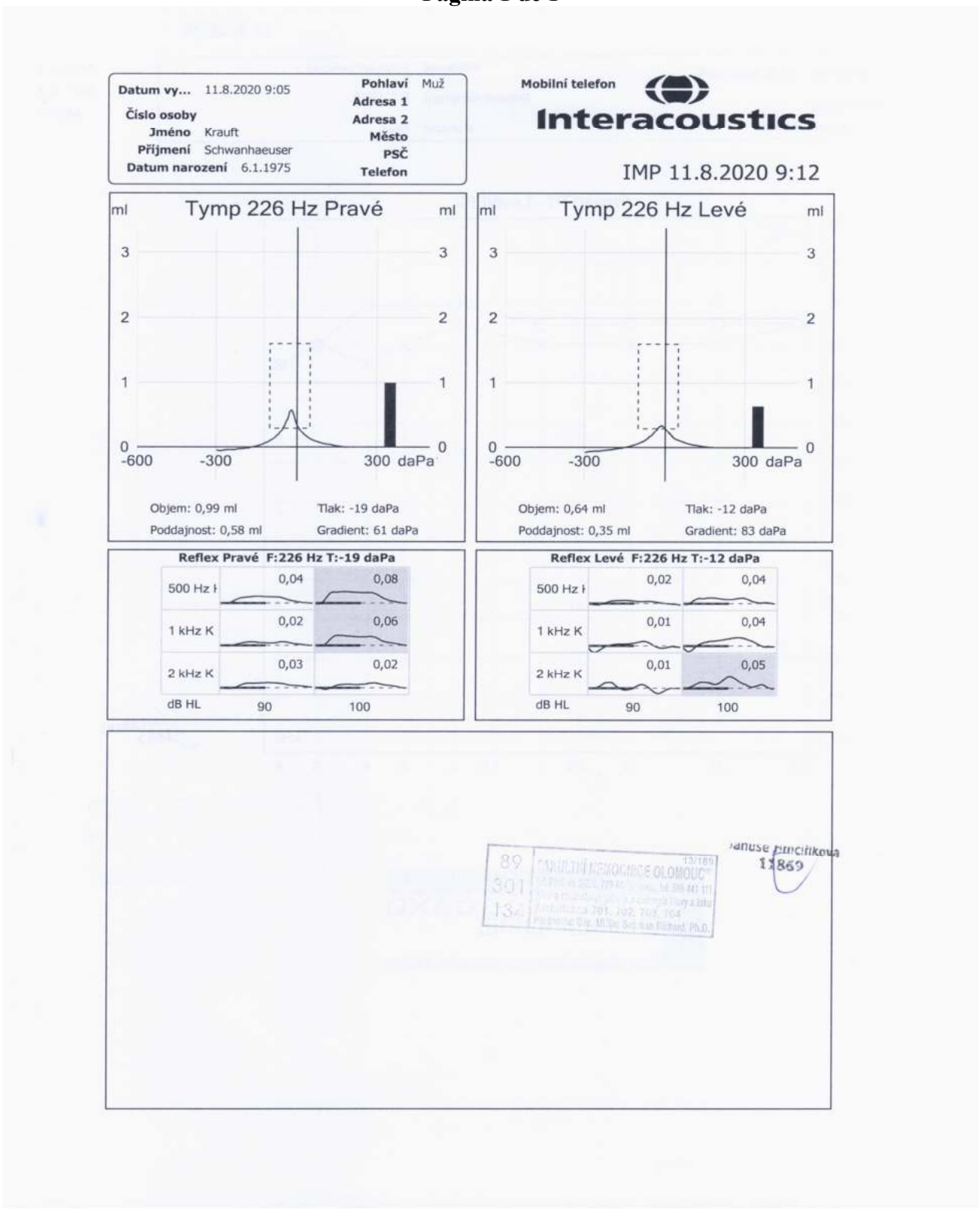
| | | | |
|---|---|---|---|
| **Datum vytvoření** | 11.8.2020 9:05 | **Příjmení** | Schwanhaeuser |
| **Číslo osoby** | | **Datum narození** | 6.1.1975 |
| **Jméno** | Krauft | **Pohlaví** | Muž |

**Adresa 1**
**Adresa 2**
**Město**

Pravé/FF1 - Levé/FF2




| | Pravé | | Levé | | Kost P | | Kost L | | VP1 | | VP2 | |
|---|---|---|---|---|---|---|---|---|---|---|---|---|
| | H | M | H | M | H | M | H | M | H | M | H | M |
| HL | ○ | △ | X | □ | < | [ | > | ] | ○ | △ | X | □ |
| UCL | | | | | | | | | | | | |


Datum vy... 11.8.2020 9:05
Číslo osoby
Jméno Krauft
Příjmení Schwanhaeuser
Datum narození 6.1.1975
Pohlaví Muž
Adresa 1
Adresa 2
Město
PSČ
Telefon
Mobilní telefon
Interacoustics
IMP 11.8.2020 9:12
Tymp 226 Hz Pravé
Objem: 0,99 ml
Tlak: -19 daPa
Poddajnost: 0,58 ml
Gradient: 61 daPa
Tymp 226 Hz Levé
Objem: 0,64 ml
Tlak: -12 daPa
Poddajnost: 0,35 ml
Gradient: 83 daPa
Reflex Pravé F:226 Hz T:-19 daPa
Reflex Levé F:226 Hz T:-12 daPa
500 Hz K
1 kHz K
2 kHz K
dB HL
90
100

| | |
|---|---|
| **Patient: Krauff Schwanhaeuser** | **Date of birth: 1/6/1975** |
| **Patient Id: 7501069939** | **Test time: Tuesday, August 11, 2020 9:27 AM** |
| **Age at test time: 45** | |

# Test Report

- ✓ **Spontaneous Nystagmus**
- ✓ **Head shake test**

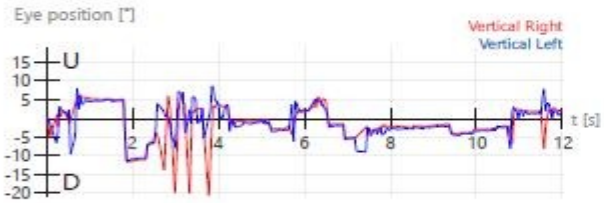
Page 1 of 3

| | |
|---|---|
| **Patient: Krauff Schwanhaeuser** | **Date of birth: 1/6/1975** |
| **Patient Id: 7501069939** | **Test time: Tuesday, August 11, 2020 9:27 AM** |

## Spontaneous Nystagmus

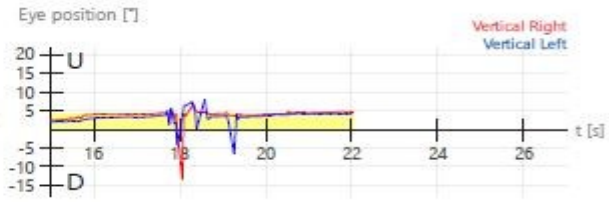
Without Fixation



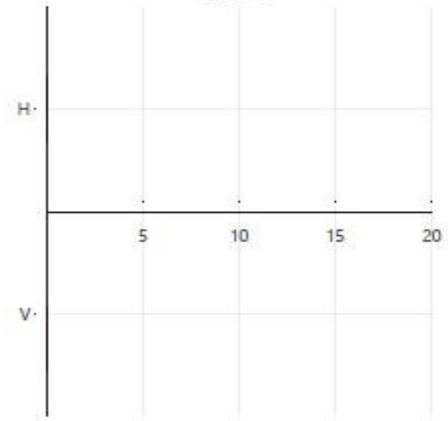




With Fixation




Left Eye
a.SPV



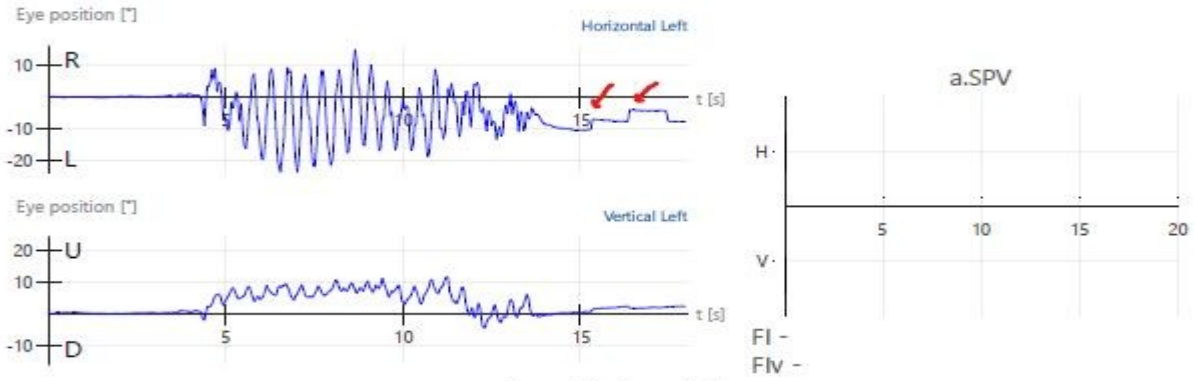

FI -
FIv -

Page 2 of 3

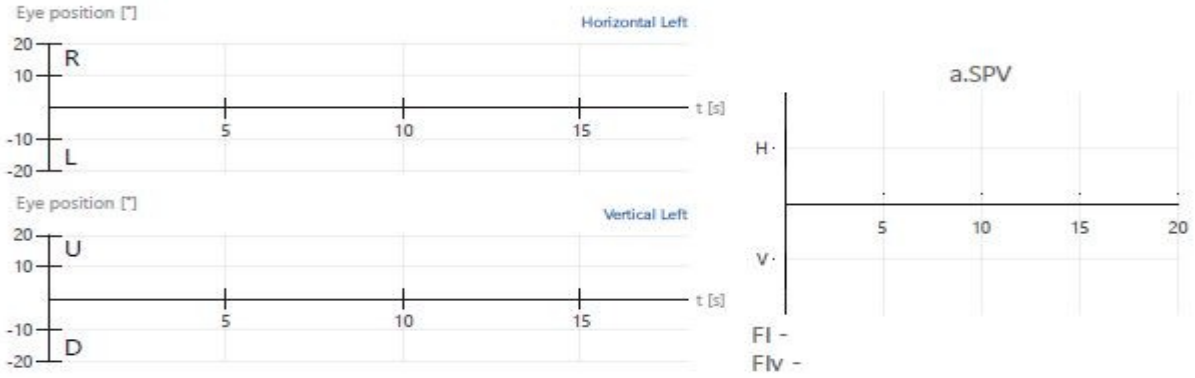
| | |
|---|---|
| **Patient: Krauff Schwanhaeuser** | **Date of birth: 1/6/1975** |
| **Patient Id: 7501069939** | **Test time: Tuesday, August 11, 2020 9:27 AM** |

## Head shake test

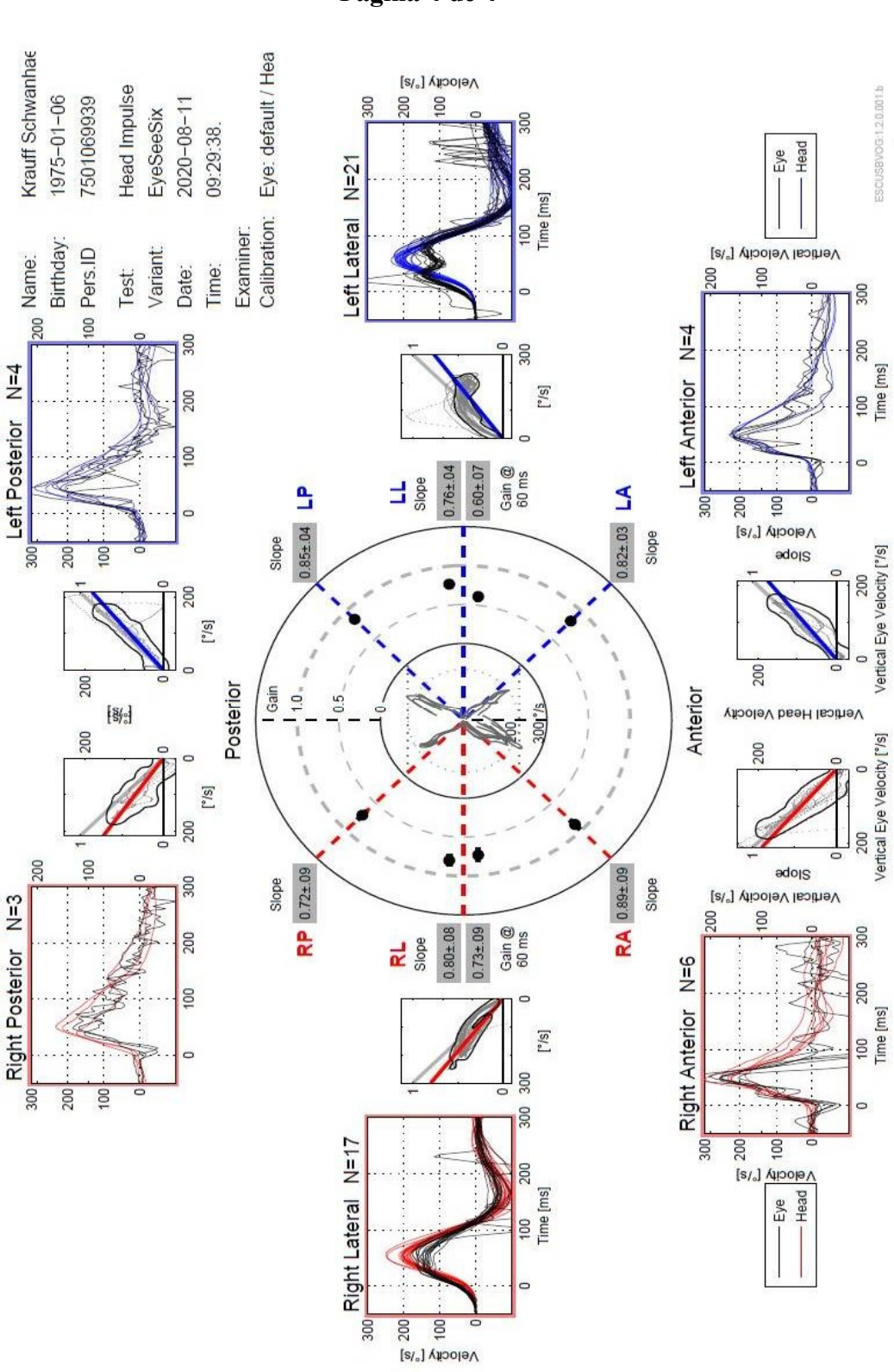
### Dix Hallpike Left




### Dix Hallpike Right



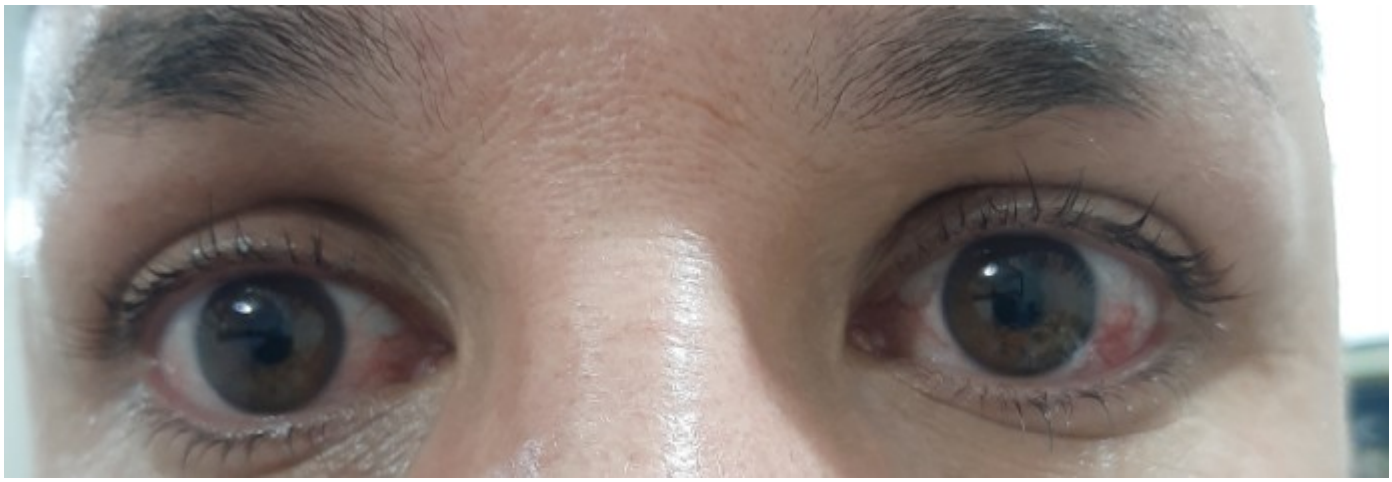

Page 3 of 3

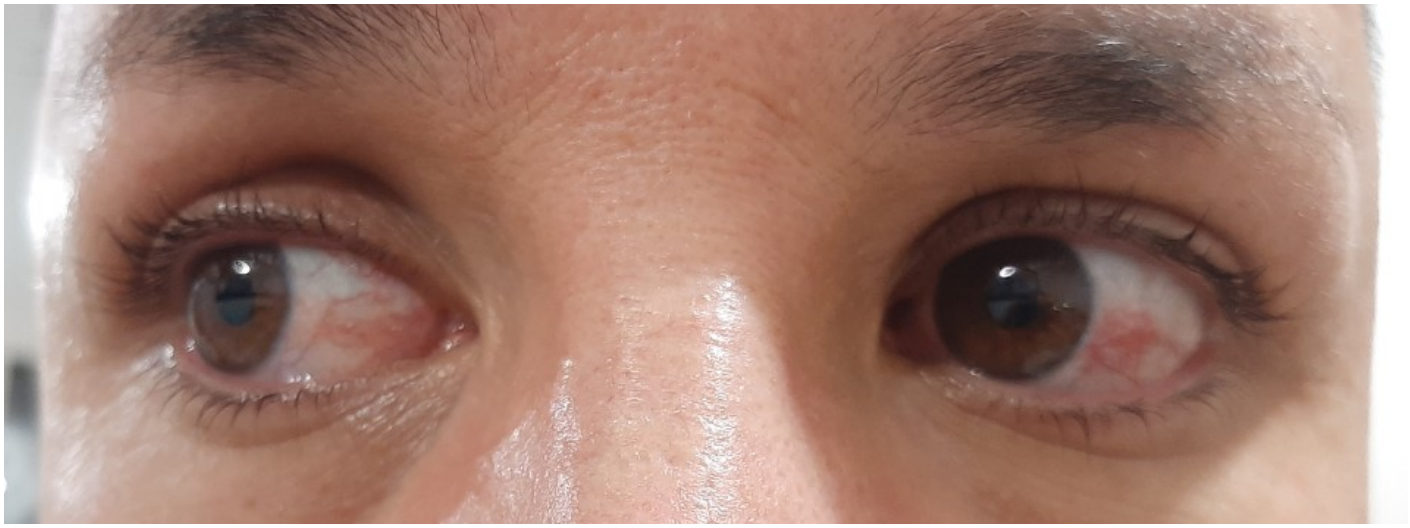

Name: Krauff Schwanhae
Birthday: 1975-01-06
Pers.ID 7501069939
Test: Head Impulse
Variant: EyeSeeSix
Date: 2020-08-11
Time: 09:29:38.
Examiner:
Calibration: Eye: default / Hea
Left Posterior N=4
Left Lateral N=21
Left Anterior N=4
Right Posterior N=3
Right Lateral N=17
Right Anterior N=6
Posterior
Anterior
LP
LL
LA
RP
RL
RA
Slope 0.85±.04
Slope 0.76±.04
Gain @ 60 ms 0.60±.07
Slope 0.82±.03
Slope 0.72±.09
Slope 0.80±.08
Gain @ 60 ms 0.73±.09
Slope 0.89±.09
Gain
300°/s
Velocity [°/s]
Time [ms]
[°/s]
Vertical Velocity [°/s]
Vertical Head Velocity
Vertical Eye Velocity [°/s]
Slope
Eye
Head

**Fotodocumentación de enrojecimiento ojos vs trabajo en computadora después de 45 minutos.**
**2020-11-06**



**Fotodocumentación de enrojecimiento ojos vs trabajo en computadora después de 90 minutos.**
**2020-12-04**





**Fotodocumentación de enrojecimiento ojos vs trabajo en computadora después de 80 minutos.**
**2020-12-05**



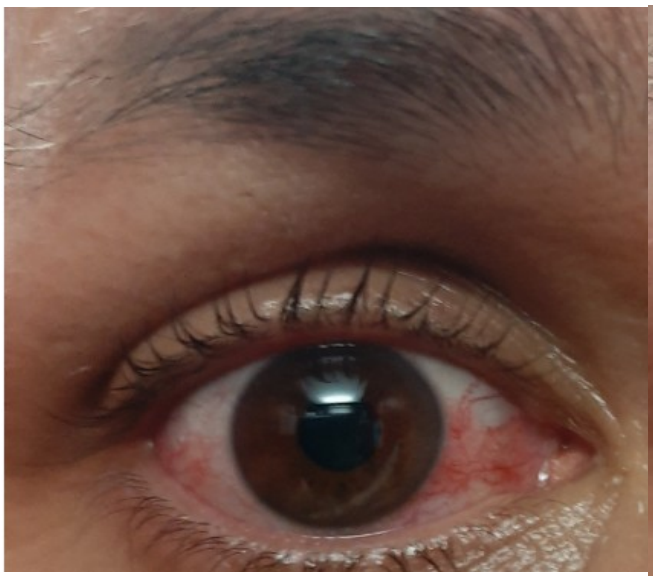


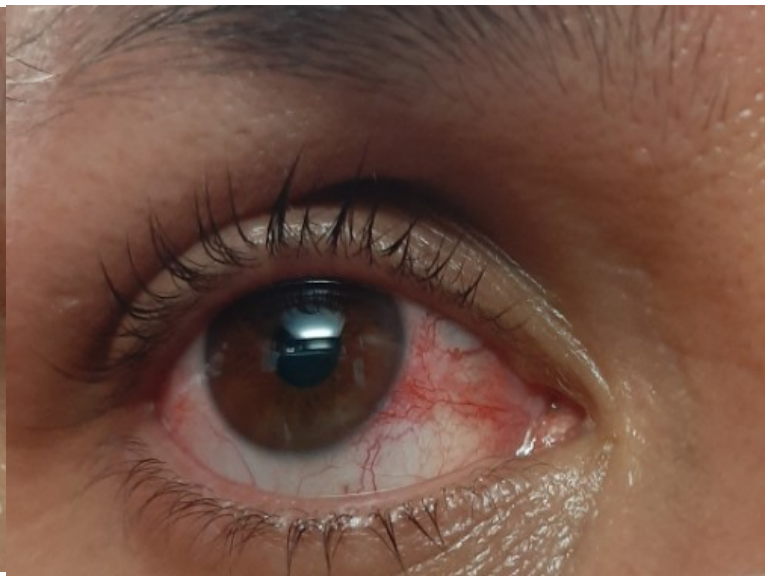


**Tuve que dejar de mirar TV, trabajar en PC o leer por una semana para normalizar mis ojos, inclusive teniendo medicación.**
**2020-12-19**



**Fotodocumentación de enrojecimiento ojos vs trabajo en computadora después de 100 minutos.**
**2021-01-07**

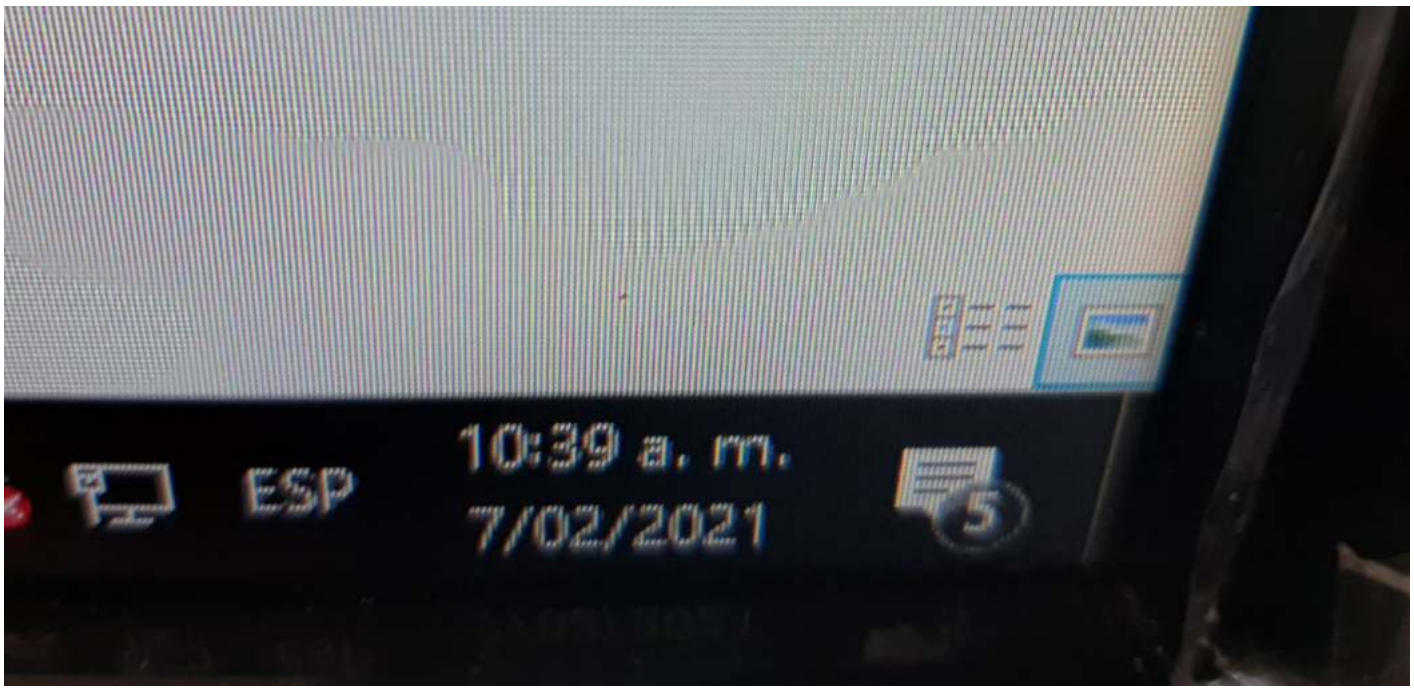




**Fotodocumentación de enrojecimiento ojos vs trabajo en computadora después de ver el monitor de Javesalud por 35 minutos**
**2021-01-23**



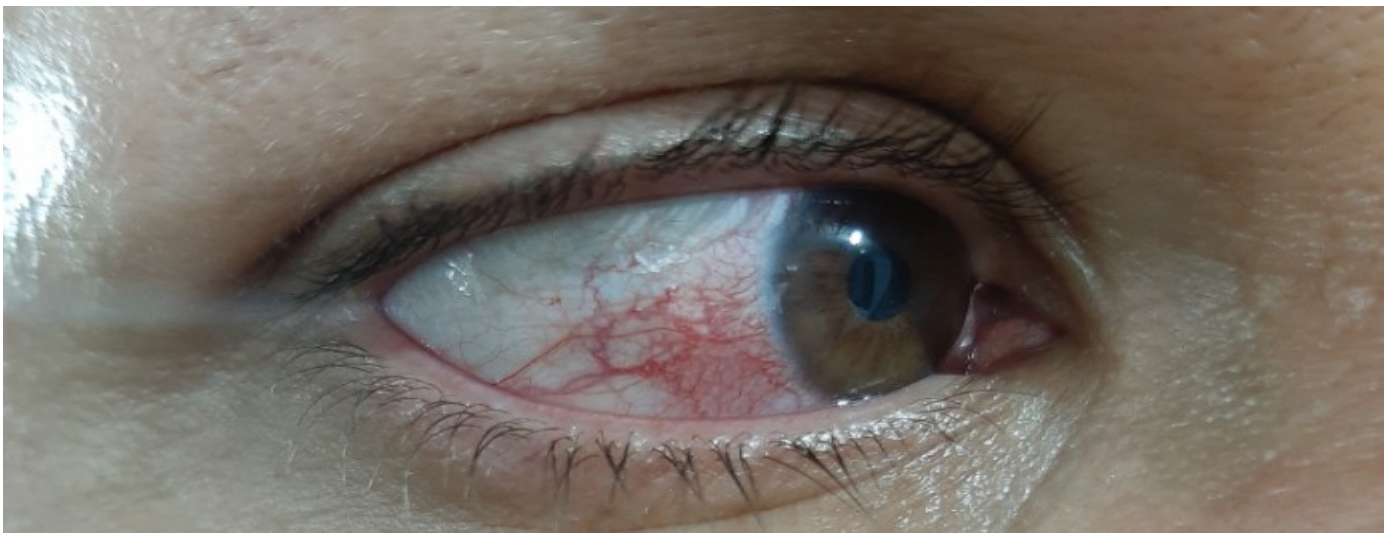
**Fotodocumentación de enrojecimiento ojos vs trabajo en computadora después de 120 minutos.**
**2021-02-07**

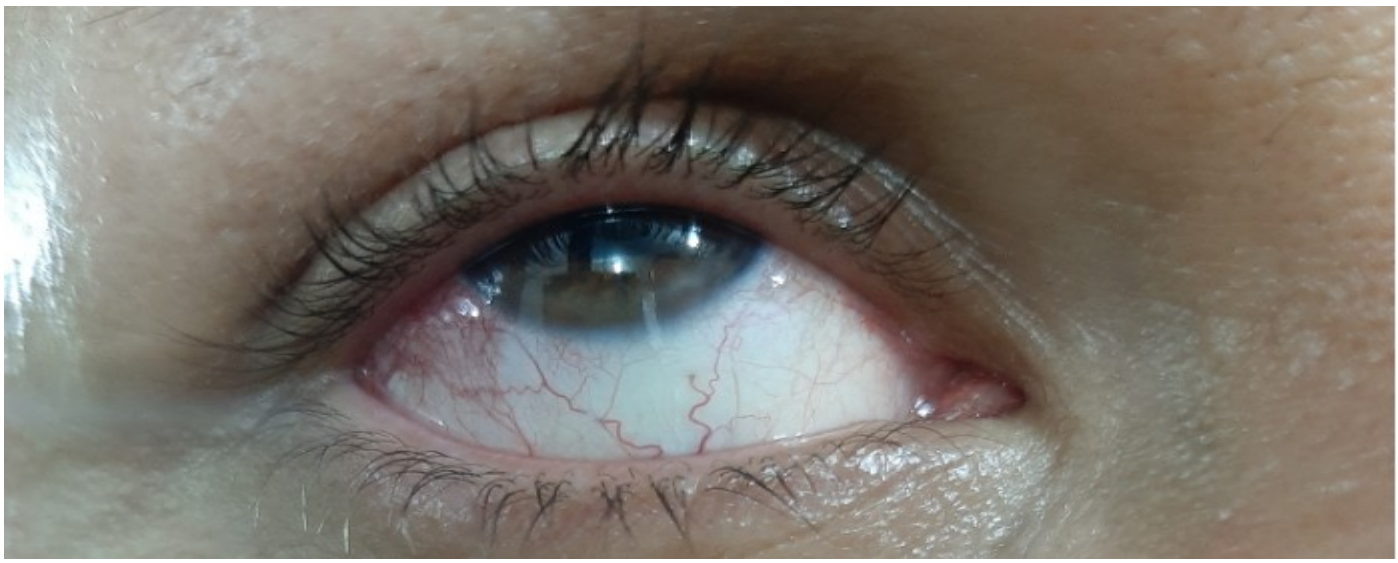


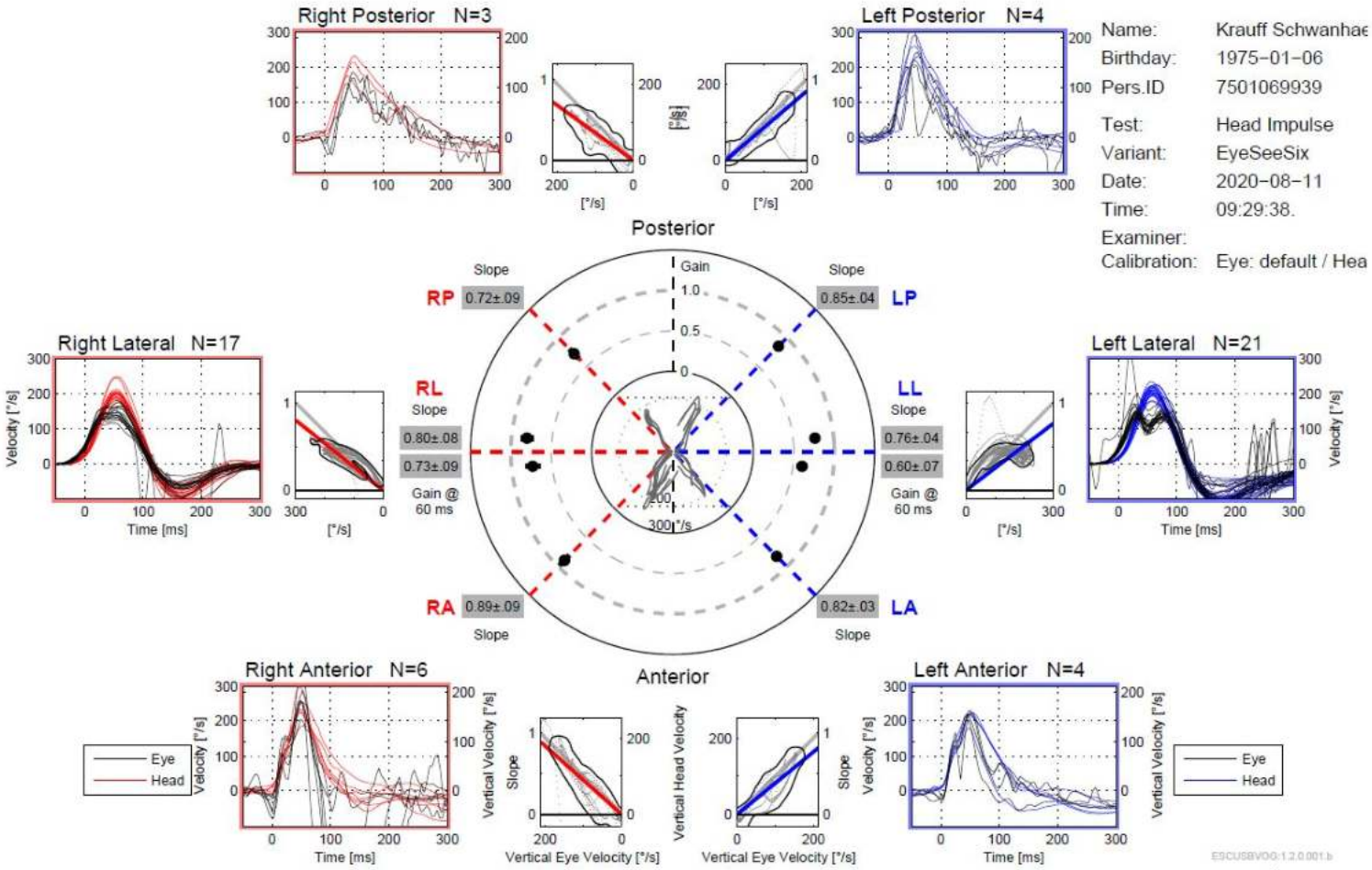



**Fotodocumentación de enrojecimiento ojos vs lectura de libro después de 100 minutos.**
**2021-02-24**








Right Posterior N=3
Left Posterior N=4
Name: Krauff Schwanhae
Birthday: 1975-01-06
Pers.ID 7501069939
Test: Head Impulse
Variant: EyeSeeSix
Date: 2020-08-11
Time: 09:29:38.
Examiner:
Calibration: Eye: default / Hea
Posterior
RP
Slope
0.72±.09
LP
Slope
0.85±.04
Gain
1.0
0.5
0
RL
Slope
0.80±.08
0.73±.09
Gain @ 60 ms
LL
Slope
0.76±.04
0.60±.07
Gain @ 60 ms
300 °/s
Right Lateral N=17
Left Lateral N=21
Velocity [°/s]
Time [ms]
[°/s]
RA
0.89±.09
Slope
LA
0.82±.03
Slope
Anterior
Right Anterior N=6
Left Anterior N=4
Eye
Head
Vertical Velocity [°/s]
Vertical Head Velocity
Vertical Eye Velocity [°/s]
Slope

# DICTAMEN DE DETERMINACIÓN DE ORIGEN Y/O PÉRDIDA DE CAPACIDAD LABORAL Y OCUPACIONAL

## 1. Información general del dictamen

| | | |
|---|---|---|
| **Fecha de dictamen:** 25/08/2021 | **Motivo de calificación:** PCL (Dec 1507 /2014) | **Nº Dictamen:** 79672212 - 5927 |
| **Tipo de calificación:** | | |
| **Instancia actual:** No aplica | | |
| **Tipo solicitante:** | **Nombre solicitante:** SOLICITUD PERSONAL PRUEBA ANTICIPADA | **Identificación:** NIT 003 |
| **Teléfono:** | **Ciudad:** | **Dirección:** |
| **Correo eletrónico:** | | |

## 2. Información general de la entidad calificadora

| | | |
|---|---|---|
| **Nombre:** Junta Regional de Calificación de Invalidez de Bogotá y Cundinamarca - Sala 3 | **Identificación:** 830.106.999--1 | **Dirección:** Calle 50 # 25-37 |
| **Teléfono:** 795 3160 | **Correo electrónico:** | **Ciudad:** Bogotá, D.C. - Cundinamarca |

## 3. Datos generales de la persona calificada

| | | |
|---|---|---|
| **Nombres y apellidos:** KRAUFF RAINER SCHWANHAEUSER WULFF | **Identificación:** CC - 79672212 | **Dirección:** CARRERA 55 N° 152 B - 68 torre 1 apto 1510 |
| **Ciudad:** Bogotá, D.C. - Bogotá, d.c. | **Teléfonos:** - 3144597374 | **Fecha nacimiento:** 06/01/1975 |
| **Lugar:** Bogotá, D.C. - Bogotá, d.c. | **Edad:** 46 año(s) 7 mes(es) | **Genero:** Masculino |
| **Etapas del ciclo vital:** Población en edad economicamente activa | **Estado civil:** Unión Libre | **Escolaridad:** Doctorado |
| **Correo electrónico:** krauff@seznam.cz | **Tipo usuario SGSS:** | **EPS:** EPS SURA |
| **AFP:** Colpensiones | **ARL:** | **Compañía de seguros:** |

## 4. Antecedentes laborales del calificado

| | | |
|---|---|---|
| **Tipo vinculación:** | **Trabajo/Empleo:** | **Ocupación:** |
| **Código CIUO:** | **Actividad economica:** | |
| **Empresa:** | **Identificación:** | **Dirección:** |
| **Ciudad:** | **Teléfono:** | **Fecha ingreso:** |
| **Antigüedad:** | | |
| **Descripción de los cargos desempeñados y duración:** | | |

## 5. Relación de documentos y examen físico (Descripción)

### Relación de documentos

- Fotocopia simple del documento de identidad de la persona objeto de dictamen o en su defecto el número correspondiente.
- Copia completa de la historia clínica de las diferentes instituciones prestadoras de Servicios de Salud, incluyendo la historia clínica ocupacional, Entidades Promotoras de Salud, Medicina Prepagada o Médicos Generales o Especialistas que lo hayan atendido, que

incluya la información antes, durante y después del acto médico, parte de la información por ejemplo debe ser la versión de los hechos porparte del usuario al momento de recibir la atención derivada del evento. En caso de muerte la historia clínica o epicrisis de acuerdo con cada caso. Si las instituciones prestadoras de servicios de salud NO hubiesen tenido la historia clínica, o la misma NO esté completa, deberá reposar en el expediente certificado o constancia de este hecho, caso en el cual, la entidad de seguridad social debió informar esta anomalía a los entes territoriales de salud, para la investigación e imposición de sanciones él que hubiese lugar.

## Información clínica y conceptos

**Resumen del caso:**
**ANTECEDENTES**
Paciente de 46 años. Cesante desde hace 89 meses cargo anterior Docente universitario en UNIVERSIDAD DE MASARYK , vinculado por 6 años.

**CALIFICACIÓN DE LA(S) ENTIDAD(ES):**

No obra en el expediente

**MOTIVO DE REMISIÓN A LA JUNTA REGIONAL**
Solicitud personal para calificación de Pérdida de Capacidad Para una prueba anticipada

**Resumen de información clínica:**
**ANTECEDENTES PERSONALES**
diplopia intermitente, nistagmus, daño vestibular (Mixto), Hipoacusia izquierda, vértigo, disestesias de miembros superiores, discopatia cervical, Insomnio, Trastorno depresivo

**ANTECEDENTES FAMILIARES**
Negativo

**ANTECEDENTES LABORALES**
JUAN BAUTISTA Medico ocupacional por 1.5 años
EJERCITO NACIONAL Medicatura rural por 1 año

**ACTIVIDADES EXTRALABORALES**
Negativo

**ESTADO ACTUAL**
Refiere que el 02/09/2019 realizando caminata sufrió trauma en parietal izquierdo con un madera de una obra en vía pública que realizaba la EMPRESA DE ACUEDUCTO Y ALCANTARILLADO DE BOGOTÁ con perdida del conocimiento, atendido de manera inicial en clínica de la colina permaneció hospitalizado por 10 horas

## Conceptos médicos

**Fecha:** **Especialidad:** Oftalmología

**Resumen:**

Oftalmología: Trastorno de la acomodación postraumático ojo izquierdo. Medicina de emergencias: Contusión cerebral, disminución de agudeza visual y visión borrosa posterior a trauma cráneo-encefálico, parestesia hemicara izquierda.

**Fecha:** 01/10/2019 **Especialidad:** Neurología

**Resumen:**

Tinnitus (acufenos) a investigación. Disestesias y parestesias en miembros superiores post-traumáticas.

**Fecha:** 14/10/2019 **Especialidad:** Neurología

**Resumen:**

Tinnitus oído izquierdo, disestesias (hormigueo) en miembro superior izquierdo. Síndrome cérvico-craneal con parestesias y disestesias temporales en extremidad superior izquierda después de trauma ocurrido 2019-09-02, conmoción cerebral.

**Fecha:** 14/10/2019 **Especialidad:** Neurología

**Resumen:**

Tinnitus oído izquierdo, disestesias (hormigueo) en miembro superior izquierdo. Síndrome cérvico-craneal con parestesias y disestesias temporales en extremidad superior izquierda después de trauma ocurrido 2019-09-02, conmoción cerebral.

**Fecha:** 17/10/2019 **Especialidad:** Otorrinolaringología

**Resumen:**

Ruidos auditivos en relación con traumatismo.

**Fecha:** 17/10/2019 **Especialidad:** Otorrinolaringología

**Resumen:**

Ruidos auditivos en relación con traumatismo.

**Fecha:** 04/11/2019 **Especialidad:** Oftalmología

**Resumen:**

Desorganización del humor vítreo. Frente al campo posterior del ojo izquierdo hay condensación. Visión borrosa.

**Fecha:** 04/11/2019 **Especialidad:** Oftalmología

**Resumen:**

Desorganización del humor vítreo. Frente al campo posterior del ojo izquierdo hay condensación. Visión borrosa.

**Fecha:** 09/11/2019 **Especialidad:** Neurología

**Resumen:**

Traumatismo craneal con conmoción cerebral el 2019-09-02, tinnitus (acufenos) persistente, cervicobraquialgia a la izquierda, deterior visual izquierdo. Objetivamente trastorno neurológico leve de la dinámica de la columna cervical.

**Fecha:** 18/11/2019 **Especialidad:** Fisiatria

**Resumen:**

Síndrome cráneo-cervical (CC) con parestesias transitorias y disestesias en miembro superior izquierdo, que se presenta tras una lesión el 2 de Septiembre de 2019, cuando sufrió conmoción cerebral

**Fecha:** 20/12/2019 **Especialidad:** Oftalmología

**Resumen:**

EN OCT condensación vítrea persistente en la zona anterior a la mácula, sin regresión, más bien empeoramiento del hallazgo según el OCT.

**Fecha:** 05/02/2020 **Especialidad:** Otorrinolaringología

**Resumen:**

Los problemas del paciente se pueden interpretar en relación con la lesión, como síndrome posconmocional versus prolapso intervertebral postraumático (MOP) en C5-6.

**Fecha:** 02/03/2020 **Especialidad:** Neurología

**Resumen:**

Traumatismo craneal con conmoción cerebral el 2019-09-02, tinnitus (acufenos) persistentes, cervicobraquialgia a la izquierda, deterior visual izquierdo. Signos de radiculopatía bilateral (Lesión de nervio medial lado derecho?)

**Fecha:** 02/03/2020 **Especialidad:** Neurología

**Resumen:**

Vértigo, múltiple sintomatología desde 2019-09-02. Se solicita RMN cerebro, control con resultados. Debido a la imposibilidad laboral debido a sintomatología, se incapacita laboralmente al paciente.

**Fecha:** 24/03/2020 **Especialidad:** Oftalmología urgencias

**Resumen:**

Ingreso por fotopsias, visión difusa, estrechamiento campo visual por 5 minutos. Se sugiere valoración por neurología.

**Fecha:** 24/03/2020 **Especialidad:** Optometría

**Resumen:**

Según la documentación, el paciente fue examinado de emergencia en Departamento de enfermedades oftalmológicas y optometria del Hospital Universitario de Santa Ana en Brno.Subjetivamente: En el 2002 desprendimiento de retina en ambos ojos (ODS), se sometió a fotocoagulación con láser, ahora más o menos hace una semana fotopsias y desde el jueves deterioro -visión por ojo derecho como a través de un vidrio negro, visión difusa, cuando se trabaja en la computadora percibe fotopsias pronunciadas, relámpagos (experimentado en el año 2000), de noche a la mañana, líneas rectas se ondulaban; alrededor de un mes la visión se atenúa. A partir de esta mañana, un deterioro significativo, constantes fotopsias significativas, estrechamiento del campo de visión, duró unos 5 minutos. La oscuridad se repitió, no sufría de migrañas, tinnitus del vientes, monitoreado en el Hospital Universitario de Bphunice - Brno.Oíos derecho e izquierdo (ODS): externamente relajados, conjuntiva sin hiperemia, córneas lisas, brillantes, transparentes, cámara anterior centrada, clara, iris relajado, libre sin rugosidades, pupila redonda, libre, 2x2 mm, en midriasis artificial 8x8 mm, lente in situ, transparente, reflejo del lente ocular reproducible. cataratas en el vitreo, en el fondo de la mácula (BM) en midriasis artificial - papila del nervio óptico delimitada, a nivel, sin edema ni hemorragia, rosa pálida, en cámara central y a la periferia media de la retina sin patología focal macroscópica, debajo del rastro de la fotocoagulación con láser (LFK), retina adherida, vasos sanguíneos apropiados para la edad.Goldman ojo derecho <OD): La retina está adherida en todos sus cuadrantes, degeneración periférica. Ultrasonido ojo derecho (UZV OD); bulbo fáqufco, turbtdez en el vitreo, ablación de la membrana vitrea posterior(ZSM), la retina esta adherida en todos sus cuadrantes, sin signos de amotio.Diagnóstico: Degeneración de retirme peripherica, según documentación.

**Fecha:** 03/04/2020 **Especialidad:** Neurología urgencias

**Resumen:**

Vértigo, diplopía intermitente, cefalea, progresión del tinnitus desde 2020-03. Hallazgos oculares de cambios degenerativos con condensación en el vítreo del ojo izquierdo (OS). Se requiere un examen urgente del líquido cefalorraquídeo para excluir desmielinización e inflamación. Se realiza punción lumbar para estudio de líquido cefalorraquídeo. Trauma craneal con conmoción cerebral el día 02. 09. 2019, persiste.

**Fecha:** 16/04/2020 **Especialidad:** Neurología

**Resumen:**

Consulta telefónica con los resultados. Líquido cefalorraquídeo no inflamatorio, anticuerpos de memoria (PL) contra el virus del herpes simple (VHS) en suero y líquido cefalorraquídeo, citología cualitativa, posible activación de linfocitos. Signos serológicos de inflamación.

**Fecha:** 05/05/2020 **Especialidad:** Oftalmología

**Resumen:**

Según OCT de ojo izquierdo, regresión de la condensación vítrea frente a la mácula del ojo izquierdo.Conclusión: el día de hoy el examen sin evidencia de diplopía, pero durante la evaluación objetiva de los movimientos oculares hay (solo 1x) “estrabismo” del ojo derecho - aducción del bulbo al mirar hacia abajo, pero sin percepción subjetiva de diplopía - esto puede explicar por qué el paciente refiere pérdida de la imagen remanente roja durante el examen de diplopía: cuando los bulbos se dispersan, la sensación del ojo derecho se suprime (reprime). De lo contrario, los problemas hacen de un síndrome general con otros problemas neurológicos (tinnitus, etc.). Además, el hallazgo no indica un trastorno infranuclear; el origen del problema asumo está a niveles superiores del SNC

**Fecha:** 12/05/2020 **Especialidad:** Neurología

**Resumen:**

Trauma craneal con conmoción cerebral el día 02. 09. 2019, persisten tinnitus, cervicobraquialgia bilateral con acento al lado izquierdo, lesión visual ojo izquierdo. Se prolonga incapacidad laboral.El paciente manifiesta que el 02. 09. 2019 sufrió un golpe en la cabeza con un palo de madera, seguido de pérdida del conocimiento. El accidente ocurrió en Bogotá, donde el paciente fue examinado, hospitalizado y tratado. La atención de seguimiento se realizó en el Hospital Universitario de Brno, Departamento de Neurología.Llegó para un examen dental el 12. 11. 2019, y desde el punto de vista de la odontología, no encontré hallazgo patológico en ninguna estructura. El paciente no refirió y no reporta ningún problemas dentales y en zona orofacial (salvo bruxismo, lleva férula contra el bruxismo).

**Fecha:** 29/05/2020 **Especialidad:** Neurología

**Resumen:**

Finalizar exámenes planeados con reumatología, inmunología, oftalmología. Se prolonga incapacidad laboral.

**Fecha:** 09/06/2020 **Especialidad:** Otorrinolaringología

**Resumen:**

Los acufenos siguen siendo los mismos, le molesta y lo perturba mucho, durante el examen videonistagmográfico (VNG) de la derecha, la pelota saltó ligeramente hacia arriba. tinnitus subclínico persistente el cual afecta significativamente al paciente en su día a día.

**Fecha:** 10/06/2020 **Especialidad:** Fisiatria

**Resumen:**

Mientras tanto, el paciente se realizó varios exámenes (oftalmología, VEP, ORL, MRI, reumatología, endocrinología, neurología). Hasta el momento, no se ha determinado la causa del problema (caída de objetos de las manos, diplopía, acufenos, fallas motóricas ocasionales).

**Fecha:** 17/06/2020 **Especialidad:** Oftalmología

**Resumen:**

Sospecha de epiescleritis subaguda.

**Fecha:** 17/06/2020 **Especialidad:** Reumatologí

**Resumen:**

sin criterios para enfermedad reumática.

**Fecha:** 22/06/2020 **Especialidad:** Endocrinología

**Resumen:**

02/09/2019 fue golpeado en la región temporal izquierda. Según los informes, estuvo inconsciente durante 10 minutos. No hay signos de endocrinopatía

**Fecha:** 01/07/2020 **Especialidad:** Neurología

**Resumen:**

(2020-07-01): Debido a persistencia en sintomatología, se prolonga incapacidad laboral.

**Fecha:** 27/07/2020 **Especialidad:** Fisiatria

**Resumen:**

(2020-07-27): objetos se le siguen cayendo de las manos, la diplopía persiste, adicionalmente valorado por endocrinología / reumatología / inmunología - todo es normal.

**Fecha:** 31/07/2020 **Especialidad:** Neurología

**Resumen:**

Debido a persistencia en sintomatología, se prolonga incapacidad laboral.

**Fecha:** 11/08/2020 **Especialidad:** Oto-neurología

**Resumen:**

signos de lesión vestibular periférica compensada a la izquierda, combinados con lesión vestibular central, bien compensada. Acufenos.

**Fecha:** 28/08/2020 **Especialidad:** Neurología

**Resumen:**

Debido a persistencia en sintomatología, se prolonga incapacidad laboral.

**Fecha:** 01/09/2020 **Especialidad:** Oftalmología

**Resumen:**

Desde abril hasta la actualidad, sufre de hiperemia ocular, cuando trabaja durante más de 10-15 minutos en la computadora, aparece diplopía después de media hora de trabajo en la computadora. El paciente afirma que tiene que esforzar mucho la vista para poder realizar trabajos básicos en la computadora o al leer. Trae fotodocumentación.El paciente me informa que debido a la sintomatología persistente, renunció a su trabajo en la Facultad de Medicina de la Universidad Masaryk en Brno, donde trabajó como profesor asistente. La relación laboral finaliza el 30 de septiembre de 2020.

**Fecha:** 07/09/2020 **Especialidad:** Fisiatria

**Resumen:**

Ahora indica problemas del lado derecho, persisten los ataques de disestesia y parestesia de todos los dedos de ambas extremidades, son variables. Además, diplopía, vértigo, acufenos. Solicita finalizar con la rehabilitación ahora, en caso de problemas, el paciente podrá reservar con una pausa de varios meses.

**Fecha:** 23/09/2020 **Especialidad:** Oftalmología

**Resumen:**

Paciente post-traumatismo craneal en Colombia: caída de una barra metálica pesada (valla de una obra) golpeando el cráneo del paciente en el área parietal izquierda en 9/2019. Causó pérdida de la consciencia por +/- 10 minutos. Desde entonces, presenta problemas, incluidos oculares, diplopía de carácter transitorio y otros síntomas visuales y neurológicos, acufenos. Desde una perspectiva oftalmológica, la lesión vestibular identificada puede explicar las dificultades subjetivas del paciente con diplopía intermitente.

**Fecha:** 23/09/2020 **Especialidad:** Neurología

**Resumen:**

Trauma craneal con conmoción cerebral el 02.09.2019, causando vértigo, diplopía intermitente, cefalea, progresión de acufenos desde 3 /2020, cervicobraquialgia a la derecha, artralgia, cambios degenerativos con condensación en el vítreo del ojo izquierdo (OS).Hoy termino la incapacidad laboral temporal (DPN). Continuará el tratamiento adicional en Colombia. Debido a la persistencia de la sintomatología el paciente decidió renunciar a su trabajo. La relación laboral finaliza el 30 de septiembre de 2020.

**Fecha:** 01/10/2020 **Especialidad:** Oftalmología

**Resumen:**

No se puede descartar hemoftalmo, dispersión fina de eritrocitos en polo trasero ojo izquierdo.

**Fecha:** 26/11/2020 **Especialidad:** Neurocirugía

**Resumen:**

Enfermedad actual: refiere el paciente el 02/09/2019 presenta tce con palo de aproximadamente 30 kg con tce en region parietal izquierda, refiere posterior a esto se presenta con alteración^ de la agudeza visual, se documenta sangrado macular el cual resuelve y refiere persistencia de síntomas, posteriormente con ilusión rotacional de los objetos, alteración de la sensibilidad de las extremidades superiores de predominio en miembro superior derecho, asocia diplopia vertical con el esfuerzo en labores con el pc.ConceptoConcepto: paciente masculino de 45 años de edad, cirujano de profesión quien refiere antecedente detce en 2019, posterior a esto con cascada de eventos que se presentan con síntomas vertiginosos, alteraciones visuales con diplopia la cual es fluctuante, al examen fisico encuentro fluctuaciones motoras de predominio en el miembro superior derecho, encuentro con discreta limitación en el ¡v par derecho, que se evidencia con diplopia vertical inferior, también encuentro a paciente con alta carga emocional, dado condición laboral y evolución medica, sugiero realizar emg y vcn de las extremidades supeirores, indico realziar potenciales evocados visuales, indico dado antecedente de tce, alteración de par craneal, sugiero realizar terapia de oxigenación hiperbárica.Dx: otros traumatismos de la cabeza, especificados Parestesia de la pielDiplopia

**Fecha:** 07/12/2020 **Especialidad:** Neuro-oftalmología

**Resumen:**

Secuelas de trauma cráneo-encefálico 9/2019, síndrome de confusión vestibular del motorista, nistagmus horizontal periférico por disfunción vestibular parcialmente tratada, exotropia secundaria por síndrome post-contusional con disfunción de la convergencia presbicia. Membrana epiretiniana izquierda.

**Fecha:** 23/12/2020 **Especialidad:** Neuro-oftalmología

**Resumen:**

Control con resultados. Membrana epiretiniana izquierda. Exotropia con insuficiencia de convergencia. Síndrome post-concusional visual. Síndrome vestibular del motorista. Nistagmus vestibular. Horizontal periférico

**Fecha:** 23/12/2020 **Especialidad:** Medicina general

**Resumen:**

Consulta por caída y traumatismo en rodillas.

**Fecha:** 30/12/2020 **Especialidad:** Neurología

**Resumen:**

Traumatismo cráneo-encefálico causa cascada de eventos que se presentan con síntomas vertiginosos, alteraciones visuales con diplopía, la cual es fluctuante, al examen físico encuentro fluctuaciones motoras de predominio en el miembro superior derecho, encuentro con limitación en el cuarto par derecho. Ya evaluado por neuro-oftalmología quien considera cuadro crónico con pobres posibilidades de reversibilidad. Por estado emocional sugiero valoración por psiquiatría.

**Fecha:** 08/01/2021 **Especialidad:** Psicologia

**Resumen:**

Cuadro ansioso, sufrió golpe en zona parietal izquierda, presenta rumia, insomnio, irritabilidad y desesperanza hacia el futuro. Problemas cognitivos postraumáticos. Además tinnitus, fotofobia y conductas autolesivas (retiro de cutícula).

**Fecha:** 14/01/2021 **Especialidad:** Psiquiatría

**Resumen:**

Paciente con traumatismo cráneo-encefálico (TCE) moderado, con cambios comportamentales y sintomatología afectiva, cambios importantes en personalidad. Ansiedad e irritabilidad. Insomnio. Disminución cognitiva.

**Fecha:** 14/01/2021 **Especialidad:** Psiquiatría

**Resumen:**

Paciente disproxesico, ansioso, con cambios comportamentales, dados por aislamiento social, irritabilidad, episodios de heteroagresividad verbal, mal patrón de sueño.

**Fecha:** 15/01/2021 **Especialidad:** Otorrinolaringología

**Resumen:**

Alteración de estabilidad. Romberg Inestabilidad inespecífica.

**Fecha:** 18/01/2021 **Especialidad:** Neuro-Psicología clínica

**Resumen:**

Anhedonia, apatía, desgano, cansancio. Reporta incremento de agresividad verbal y física (lanzar objetos). Insomnio, fallas cognoscitivas. Deterior caligrafía. Incremento de 12 Kg en 3 meses (deseo por el dulce). Síntomas post-traumatismo cráneo-encefálico.Prueba coeficiente intelectual (2021-01-18): Discrepancias entre los índices de comprensión verbal y memoria de trabajo. Fallas atencionales. Capacidad intelectual por encima del promedio.

**Fecha:** 19/01/2021 **Especialidad:** Otología

**Resumen:**

Síndrome poscontusional inadecuadamente compensado por un sobre enfoque cognitivo vestibular, agravado por insomnio y ansiedad.

**Fecha:** 21/01/2021 **Especialidad:** Medicina integrativa

**Resumen:**

(2021-01-21): Signos de hipersimpaticotonía que explicarían gran sintomatología exacerbada posterior a TCE.

**Fecha:** 23/01/2021 **Especialidad:** Ortopedia

**Resumen:**

Paciente con antecedente de TCE con secuelas de vértigos. Dolor en rodillas por múltiples caídas, secuela de TCE con afectación de equilibrio y vértigo.

**Fecha:** 02/02/2021 **Especialidad:** Otología

**Resumen:**

Descenso auditivo oído izquierdo. Síndrome poscontusional inadecuadamente compensado por un sobre enfoque cognitivo vestibular, agravado por insomnio y ansiedad.

**Fecha:** 18/02/2021 **Especialidad:** Otorrinolaringología

**Resumen:**

Motivo de consulta: Consulta primera vez Enfermedad actual: Paciente masculino de 46 años con antecedente trauma cráneo encefálico en 2019 quien refiere desde el golpe presenta tinnitus bilateral. Ocasionalmente pulsatil, sensacion de disminucion de la sensibilidad auditiva izquierda. Ocasionalmente inestabilidad para la marcha . Oscilopsias sin alucinación rotatoria cefalea golocraneana, alteracion en el patrón de sueño,Dx: traumatismos del encelafo y de los nervios craneales

**Fecha:** 24/02/2021 **Especialidad:** Oftalmología

**Resumen:**

Queratitis sicca. Debido a las situaciones neurológicas no se descarta que haya una disminución en la frecuencia del parpadeo.

**Fecha:** 26/02/2021 **Especialidad:** Psicología clínica

**Resumen:**

Al iniciar terapia, muestra video en el que se observa enrojecimiento ocular posterior a pasar cierta cantidad de tiempo frente al computador. Se identifica aumento en irritabilidad en situaciones de la vida cotidiana. Se finaliza ciclo de dieciséis (16) sesiones y se ordenan otras seis (6) sesiones.

**Fecha:** 04/03/2021 **Especialidad:** Psiquiatría

**Resumen:**

Mc: Control Ea: Paciente con antecedente de trauma cráneo encefálico en 2019. con requerimiento hospitalario, por perdida de conciencia, desde entonces viene presencia de sintomas como tinitus, disestesias, parestesias, apatía, irritabilidad, algo de afasia, disartria, por lo cual tuvo dificultades laborales y tiene que regresar a Colombia, Cambios comportamentales, dados por aislamiento social, irritabilidad, episodios de heteroagresividad verbal, mal patrón de sueño, por lo cual consulta..Fue a valoración por neurología donde ordenan 40 sesiones de oxigenación en camera hiperbarica. salo realizo 190 con mejoría de vértigo y dísestecias, tiene pendiente 30 pendientes.Persiste con mal patrón de sueños y quejas cognitivas. ha disminuido algo de Irritabilidad examen mentalPaciente ingresa por sus propios medios, porte cuidado, actitud colaborador, amable, alerta, orientado em tres esferas, disprosexico, taqulalico, pensamiento lógico, coherente, sin ideas delirantes, sin ideas de muerte o suicidio, senso percepción sin alteraciones, afecto ansioso, juicio debilitado, introspección y prospección adecuadasanálisis: debilitado, introspección y prospección adecuadasPaciente con trauma cráneo encefálico moderado, en el momento con cambios comportamentales y sintomatoiogia afectiva, cambios importantes en su personalidad, en quien se indica inicia psicofarmacológico, se ajusta a manejo antidepresivo, sin embargo se informa sobre riesgo de viraje, con el fin de control de ansiedad y de

síntomas cognitivos, durante sus paraclinicos encoláramos que no se encuentra cursando con alteraciones neurocognitivas mayores, estaremos Iniciando proceso de rehabilitación y evaluaremos respuesta, debe continuar manejo por psicología lo cual también ha favorecido mejoría clínica.Dx: Trastorno mental no especificado debido a lesion difusa cerebral y a enfermedad fisica

**Fecha:** 12/03/2021 **Especialidad:** Neurología

**Resumen:**

(2021-03-12): Paciente con mejoría clínica debido a terapias de oxigenación hiperbárica. Presenta alteraciones en lenguaje, alteraciones anímicas y comportamentales.

**Fecha:** 15/03/2021 **Especialidad:** Psicología clínica

**Resumen:**

Paciente refiere que “no saben por qué me sigo cayendo y se me siguen cayendo los objetos, me van a hacer más exámenes porque no saben y esto me da inseguridad. Sigo con el bruxismo, me da miedo salir solo, estaba mejor pero me caí”

**Fecha:** 24/03/2021 **Especialidad:** Odontología de urgencias

**Resumen:**

Fractura de diente incisivo debido al bruxismo.

**Fecha:** 25/03/2021 **Especialidad:** Otorrinolaringología

**Resumen:**

Nistagmus en reposo, con sacas izquierdas. Nistagmus horizontal rotatorio izquierdo. Síntomas vestibulares y audiológicos que limitan calidad de vida, con múltiples previos manejos sin mejoría de síntoma, así como persistencia de sintomatología intensa.

**Fecha:** 08/04/2021 **Especialidad:** Otología

**Resumen:**

Motivo consulta: Tuve un golpe Enfermedad actual: paciente masculino de 45 años de edad quien refiere cuadro clínico de inicio en 2019 posterior a trauma craneoencefalíco severo temporo-parietal izquierdo refiere desde entonces tinnítus bilateral intenso el cual limita calidad de vida de carácter permanente el cual ha sido manejado con generador de ruido sin mejoría de síntomas por otro lado refiere asociado sensación de ilusión rotatoria y oscilopsias con episodios fluctuantes semanales los cuales conducen a calda con latero pulsión izquierda además de hipoacusia izquierda niega asociado otorrea otorragia u otro síntoma paciente refiere ha recibido múltiples manejos con betahistiña terapia vestibular sin mejoría de síntomas. Con manejo adicional con 10 sesiones de cámara. Hiperbárica con mejora de síntomas. El paciente reconsulto el día de hoy para valoración con Dr. Prieto refiere persistencia de latero pulsión izquierda persistencia de síntomas visuales referidos persistencia de tinnítus bilateral sensación de hipoacusia izquierda sensación de inestabilidad para. La marcha. Examen físico: otoscopia: od: conducto auditivo externo sin lesiones membrana timpánica integra oi: conducto auditivo externo sin lesiones membrana timpánica integra. Diapasones: rinne positivo bilateral weber central. Necrológico: .alerta orientado en 3 esferas mead impulse test con sacadas izquierdas nistagmos en reposo y fijación de la mirada test of skew sin alteraciones djx hallpike derecho sin alteraciones izquierdo con nistagmus horizontorrotatorio izquierdo poco agotable geotropco con vértigo asociado intenso pag n ini maclure sin alteraciones bilaterales . Dx: vértigo paroxístico benigno

**Fecha:** 08/04/2021 **Especialidad:** Otología / Neuro-otología

**Resumen:**

Hipoacusia sensorial leve con pta de 31 con caída moderada en agudos. Tinnitus. Sensación de inestabilidad en marcha. Vértigo post-contusional de lateralidad izquierda

**Fecha:** 21/04/2021 **Especialidad:** Otorrinolaringología / Audiología

**Resumen:**

Potenciales evocados miogénicos vestibulares oculares - dentro de límites normales en latencia y umbral con alteración en la simetría, lo que sugiere compromiso de la vía utricular izquierda (rama vestibular superior). Lo anterior se correlaciona con hipoacusia y alteración en ganancia de vHIT en canal horizontal izquierdo.

**Fecha:** 05/05/2021 **Especialidad:** Neuro-oftalmología

**Resumen:**

Paciente con antecedente de TCE y trauma ocular izquierdo, quien tuvo hemorragia vítrea izquierda, con formación secundaria de membrana, signos de pucker macular.Diplopía horizontal al leer secundaria a exotropia por insuficiencia de convergencia asociado a un síndrome post-concusional visual. Paciente con síntomas vestibulares complejos (vértigo post-concisional). Paciente muestra video con mioclonías. En miembro superior izquierdo.

**Fecha:** 07/05/2021 **Especialidad:** Otorrinolaringología / Audiología

**Resumen:**

Diagnóstico sindrómico: Síndrome vestibular crónico y episódico espontáneo.Periférico: Laberitno izquierdo (Vestibulopatía unilateral). Central: Posible ceebeloso (por confirmar).

**Fecha:** 24/05/2021 **Especialidad:** Psiquiatría

**Resumen:**

Paciente ansioso, irritable, con insomnio y con ideas depresivas de minusvalía y ruinas, visión en tunel. Verbaliza conflictos con la esposa por la limitación visual en computador “mi secretaria”.Paciente con transtornos depresivos recurrente con ansiedad, deterior cognitivo y comportamental secundario a trauma cráneo-encefálico moderado. Se considera debe estar en psicoterapia individual para superar el duelo de pérdida de sus destrezas manuales.

## Pruebas especificas

**Fecha:** 20/02/2006 **Nombre de la prueba:** Inmunología

**Resumen:**

Examen inmunológico normal.

**Fecha:** 25/03/2020 **Nombre de la prueba:** RMN cerebro

**Resumen:**

El hallazgo intracraneal se encuentra prácticamente dentro de límites de la norma, solo se detectan pequeñas lesiones aisladas de la sustancia blanca del hemisferio derecho de carácter inespecífico.

**Fecha:** 18/12/2020 **Nombre de la prueba:** Estrabología

**Resumen:**

Brillo en celofán por hemorragia vítrea postraumática. Opsilopsia secundaria a la alteración vestibular. Disfunción de convergencia.

**Fecha:** 30/12/2020 **Nombre de la prueba:** Resonancia Magnética Nuclear de rodillas

**Resumen:**

Rodilla derecha con cambios inflamatorios leves del ligamento colateral medial y periligamentarios. Leve tendinopatía distal del cuádriceps y proximal patelar. Rodilla izquierda con lesión condral superficial paramediana en el cóndilo femoral medial, la naturaleza puede ser traumática o condromalacia.

**Fecha:** 02/01/2021 **Nombre de la prueba:** RNM de rodilla derecha

**Resumen:**

Las estructuras óseas visualizadas son de forma, contornos e intensidad de señal normales y las superficies articulares son regulares. La cortical ósea está íntegra.Cambios inflamatorios leves del ligamento colateral media! y periligamentarios.Leve tendinopatía distal del cuadríceps y proximal patelar.El ligamento cruzado anterior, el cruzado posterior, las porciones identificadles del complejo ligamentario colateral lateral, la porción visualizada del tendón poplíteo y los retináculos patelares se reconocen sin alteraciones, No hay signos de rupturas o desgarros meniscales. Los diferentes grupos musculares identificadles son de apariencia, morfología e intensidad de señal normales.No hay aumento de liquido articular ni evidencia de quistes poplíteos. CONCLUSIÓN: Cambios inflamatorios leves del ligamento colateral medial y periligamentarios leve tendinopatía distal del cuadríceps y proximal patelar.

**Fecha:** 22/01/2021 **Nombre de la prueba:** Prueba de personalidad

**Resumen:**

Persona asertiva, dominante, satisfacción de vida, reporte de dificultades cognitivas. Externalización de agresividad y enojo.

**Fecha:** 27/01/2021 **Nombre de la prueba:** Resonancia magnética nuclear de cerebro

**Resumen:**

Pequeñas y muy escasas áreas focales de alteración en señal en la sustancia blanca, de tamaño milimétrico, localizadas en regiones frontales y parietales, las cuales tienen mayor intensidad de señal con relación a la sustancia blanca en las secuencias con información T2 y Flair. Leve ampliación del espacio subaracnoideo periférico en la fosa posterior derecho de predomino derecho, que puede corresponder a un pequeño quiste aracnoideo.

**Fecha:** 27/01/2021 **Nombre de la prueba:** Resonancia magnética nuclear de pares craneanos

**Resumen:**

Mastoiditis bilateral? Se sugiere control con TAC de oídos y mastoides.

**Fecha:** 02/02/2021 **Nombre de la prueba:** Audiometría

**Resumen:**

OD 500 (15) 1000 (15) 2000(10) 3000 (10) OI 500 (35) 1000 (30) 2000 (20) 3000 (20)

**Fecha:** 05/02/2021 **Nombre de la prueba:** Tomografía axial computarizada contrastada de oídos y de mastoides

**Resumen:**

Pequeño quiste aracnoide retrocerebeloso derecho no compresivo.

**Fecha:** 22/02/2021 **Nombre de la prueba:** Prueba neuropsicológica

**Resumen:**

Paciente de alta demanda cognitiva, con antecedente de traumatismo cráneo-encefálico. Debilidad en memoria y las funciones ejecutivas, es especial la memoria de trabajo, la planeación compleja y el control de la conducta. Paciente cursa cuadro de alteraciones cognoscitivas leves asociadas a al antecedente de traumatismo cráneo-encefálico.

**Fecha:** 22/02/2021 **Nombre de la prueba:** Prueba neuropsicológica

**Resumen:**

CONCLUSIÓN.Se trata de un paciente de 46 años, de alta demanda cognitrva, con antecedente de TOE y algunos cambios en ía conducta y la cognición que han generado cambios en su funcionamiento cotidiano y su interacción social. La valoración cognoscitiva formal da cuenta de un buen desempeño cognoscitivo general, pero algunas debilidades en memoria (consolidación de nuevos contenidos) y las funciones ejecutivas, en especial, la memoria de trabajo, la planeación compleja y el control de la conducta. Estos hallazgos son llamativos dado el alto nivel académico y laboral del paciente, y teniendo en cuenta que el rendimiento general del paciente es bueno; además, explican algunas de las fallas referidas en consulta, incluyendo las fallas cognoscitivas y los cambios en la conducta.Ahora bien, estas fallas surgen tras el antecedente descrito, y si bien aún resultan evidentes al paciente, no parecen seguir un curso progresivo, en su lugar, algunos síntomas como la modulación afectiva se han tomado más estable. Con lo anterior, se considera que el paciente cursa con un cuadro de alteraciones cognoscitivas leves asociadas al antecedente de TCE, que no configura un claro cuadro secuelar dados los cambios que ha presentado, ni se instaura como un trastorno neurocognoscitivo.IMPRESIÓN DIAGNÓSTICA: leves fallas cognoscitivas con afectación en múltiples dominios secundaria a TCE. que no configura un trastorno neurocognoscitivo.

**Fecha:** 21/04/2021 **Nombre de la prueba:** Potenciales evocados

**Resumen:**

ConclusionPotencial evocado miogenico vestibular ocular dentro de limites normales en latencia y umbral, con alteracion en la simetria lo que sugiere compromiso de la via utr1cular izquierda (rama vestibular superior). Lo anterior se correlaciona con hipoacusia y alteracion en ganancia de vhit en canal horizontal izquierdo.

**Fecha:** 13/05/2021 **Nombre de la prueba:** Gamagrafía metabólica cerebral con 18FDG – PET-CT cerebral

**Resumen:**

(2021-05-13): 1. Estudio PET/CT que evidencia una pequeña zona hipometabólica cerebelar derecha en su aspecto posterior a correlacionar en el contexto clínico del paciente. 2. Distribución fisiológica normal y simétrica en el resto de estructuras supra e infretentoriales.

**Fecha:** 13/05/2021 **Nombre de la prueba:** Electromiografía

**Resumen:**

Hallazgos:3.Neuroconducciones motoras de nervio peronero, tibial, mediano y ulnar con latencias, amplitudes y velocidades de conducción normales.4.Neuroconducciones sensitivas de nervio sural, peronero superficial, mediano y ulnar normales.5.Electromiografía de aguja convencional de músculos descritos en la tabla evidencia actividad de inserción normal, silencio eléctrico en el reposo y morfología de unidades motoras normales.

**Fecha:** 15/05/2021 **Nombre de la prueba:** Gammagrafía metabólica cerebral

**Resumen:**

Resultado: Se observa distribución fisiológica del trazador a nivel del parénquima cerebral y cerebelar encontrando una pequeña zona hipometabólica de la corteza cereberar derecha en su aspecto posterior comparativamente con el lado contralateral (ver imágenes claves). Por lo demás (a distribución del radio fármaco se realiza de forma normal y simétrica en el resto de la corteza supra e infra tentó ría i. No se observan lesiones hipermetabólicas intra o extra-axiales No se observan alteraciones del metabolismo en ambos conductos auditivos. Opinión:1.Estudio pet/ct que evidencia una pequeña zona hipometabólica cerebelar derecha en su aspecto posterior a correlacionar en el contexto clínico del paciente.2.Distribución fisiológica normal y simétrica en el resto de estructuras supra e infratentoriales.

**Fecha:** 23/08/2021 **Nombre de la prueba:** Agudeza visual

**Resumen:**

OD 20/30 OI 20/30

**Fecha:** 31/12/2021 **Nombre de la prueba:** RNM de rodilla izquierda

**Resumen:**

Lesión condral superficial paramediana en el cóndilo femoral medial, la naturaleza esta puede ser traumática o condromalacica. Engrasamiento residual del ligamento colateral medial con leve edema en los tejidos blandos superficiales anteriores.Cambios mixoides en el cuerno posterior del menisco medial.El menisco lateral es normal.Escaso líquido articular con cambios inflamatorios infrapatelares en la grasa de hoffa. Bursitis del semimembranosoFormación quistica lobulada y septada localizada infrapatelar medial que contacta el retináculo interno, mide 3 cm de longitud transversa x 2 cm de longitud cefalocudal puede corresponder a un quiste sinovial complejo, sin ser posible descartar origen vascular malformación vascular sinovial.El ligamento cruzado anterior, el cruzado posterior, las porciones identificadles del complejo ligamentario colateral lateral, el tendón patelar, las porciones visualizadas del tendón poplíteo y del tendón cuadríceps y los retináculos patelares se reconocen sin alteraciones.Los diferentes grupos musculares identificadles son de apariencia, morfología e intensidad de señal normales.CONCLUSIÓN:Lesión condral superficial paramediana en el cóndilo femoral medial, la naturaleza esta puede ser traumática o condromalacica Engrasamiento residual del ligamento colateral medial con leve edema en los tejidos blandos superficiales anteriores Escaso líquido articular con cambios inflamatorios infrapatelares en la grasa de hoffa. Bursitis del semimembranoso.Formación quistica lobulada y septada localizada infrapatelar medial que contacta el retináculo interno, mide 3 cm de longitud transversa x 2 cm de longitud cefalocudal puede corresponder a un quiste sinovial complejo, sin ser posible descartar origen vascular malformación vascular sinovial.

**Fecha:** 20/01/2090 **Nombre de la prueba:** Resonancia Magnética Nuclear de columna cervical

**Resumen:**

Protrusiones discales centrales no compresivas en C3-C4 y C4-C5. En C5-C6 hay hernia de disco posterolateral izquierda parcialmente extruida que comprime el saco dural y contacta el margen anterior de la médula espinal y la raíz izquierda de C6.

## Concepto de rehabilitación

**Proceso de rehabilitación:** Sin información

## Valoraciónes del calificador o equipo interdisciplinario

**Fecha:** 25/06/2021 **Especialidad:** JRCIB Treleconsulta

Por emergencia sanitaria debido a COVID-19 se realiza entrevista telefónica y video llamada el día 25 de junio del 2021 para determinar condiciones del paciente, encontrando paciente diestro en buenas condiciones generales, presenta nistagmos horizontal leve, consciente alerta orientado, refiere presenta fatiga visual y alteración de su foco visual por lo que refiere diplopía, limitando su desempeño laboral como profesional académico, refiere dolor en columna cervical que se extiende a trapecios y hombros sin restricción de la movilidad, paciente con ánimo triste, manifiesta que su estado de ánimo es variable dado que su alteración visual, vértigo, le restringe para su desempeño laboral.

**Fecha:** 19/07/2021 **Especialidad:** Terapeuta Ocupacional

Se realiza tele consulta acorde a las directrices del gobierno nacional, debido a la emergencia global por pandemia Covid-19 el 19/07/2021.

Hombre de 46 años, procedente de Bogotá, médico especialista, unión libre vive con su compañera y su mama.

Laboro en la Universidad de Masaryk facultad de medicina, en el cargo de docente universitario con antigüedad de 6 años. Renunció en septiembre de 2020. Actualmente cesante desde el 1º de octubre de 2020, retornó el 5/10/2020, inició tratamiento el 24/11/2020 con oftalmología, neurología, neuropsicología, psicología, psiquiatra.

Antecedente de accidente el 02/09/2019, sufrió trauma en parietal izquierdo con tabla en obra en vía pública de la EAAB, con pérdida de conocimiento durante 10 minutos, sangrado, atendido en clínica la colina, refiere dolor en cara izquierda, disestesias y parestesias en MMSS, visión borrosa, en observación con neurólogo y neurocirujano durante 14 horas, le dieron de alta. Requirió atención por psicología, en diciembre de 2020 por dificultades familiares, descuido de su mascota, dificultades de sueño, no duerme, se levanta 10 veces en la noche, refiere dificultades memoria laboral.

En la valoración funcional se observa nistagmos horizontal, refiere dificultad en la coordinación viso motriz, y de precisión para ejecución de tareas de atención y concentración, refiere tinitus, vértigo dolor en columna cervical sin restricción de la movilidad, consciente, alerta, orientado, animo triste.

Independiente en sus actividades básicas e instrumentales de la vida diaria, se levanta temprano, se desayuna, hace sus terapias de vértigo, bicicleta, sudokus, sale a la calle, refiere que debe anotar todo en el celular. En la casa ayuda a lavar la loza, aunque ha roto vasos, saca a la mascota. Ve televisión se acuesta a las 11 de la noche. No conduce vehículo, viaja en taxi. Refiere vértigo y perdida del equilibrio, no puede leer, no puede volver a hacer cirugía, cambios de personalidad.
En cuanto al rol laboral y otras áreas ocupacionales, se revisan los puntos asignados en el Título II, se considera cambio de rol laboral o de puesto de trabajo con actividades recortadas, tiene limitaciones y restricciones completas para la ejecución de las tareas habituales. Autosuficiencia reajustada. Se asignan las otras áreas ocupacionales tomando en cuenta sus limitaciones para el aprendizaje, movilidad, cuidado personal y vida domésticas. 23.9%

**Fundamentos de derecho:**
*El presente Dictamen se fundamenta en:*
*Ley 100 de 1993, Sistema de seguridad social integral.*
***Decreto 1507 de 2014, Manual único de calificación pérdida capacidad laboral y ocupacional.***
*Ley 776 de 2002, Normas sobre la organización, administración y prestaciones del Sistema General de Riesgos Profesionales.*
*Decreto 1477 de 2014, Tablas Enfermedades Laborales.*
*Ley 1562 de 2012, Por la cual se modifica el Sistema De Riesgos Laborales.*
Decreto 019 de 2012, Ley anti-trámites.
Decreto 1072 de 2015, Decreto único sector trabajo.
Decreto 1352 de 2013, Reglamenta el funcionamiento y competencia de las Juntas de Calificación…
Decreto Ley 491 de 2020 Por el cual se adoptan medidas de urgencia para garantizar la atención y la prestación de los servicios por parte de las autoridades públicas y los particulares que cumplan funciones públicas y se toman medidas para la protección laboral y de los contratistas de prestación de servicios de las entidades públicas, en el marco del Estado de Emergencia Económica, Social y Ecológica.

**Análisis y conclusiones:**
Revisados los antecedentes obrantes al expediente, se encuentra que el presente caso se trata de paciente de 46 años. Cesante desde hace 89 meses cargo anterior Docente universitario en UNIVERSIDAD DE MASARYK , vinculado por 6 años. quien cursa con los siguientes diagnósticos: Secuelas de fractura del cráneo y de huesos faciales Tinnitus, Síndrome cervicobraquial, Trastorno de la función vestibular, no especificado, Diplopía, Vértigo paroxístico benigno, Episodio depresivo moderado, Trastorno de ansiedad, Trastorno cognoscitivo leve

Paciente con antecedente de trauma cráneo encefálico por golpe con elemento contundente en Septiembre de 2019 presentando perdida de la conciencia por 10 minutos trauma en región parietal izquierda con alteraciones del equilibrio diplopía, con dificultad para la visión en cuadrantes inferiores, Tinnítus, cambios en su estado de ánimo y fallas cognoscitivas.

Se considera que los diagnósticos calificados son secuelas directas del accidente común ocurrido el 02/09/2019.

En relación con las deficiencias se realiza calificación por Deficiencias por alteraciones del sistema visual (Disminución de la agudeza visual, Diplopía), Vértigo, Tinnítus, Deficiencias por trastornos mentales y del comportamiento (Episodio depresivo moderado, Trastorno de ansiedad), Dolor somático (Síndrome cervicobraquial)

## 6. Fundamentos para la calificación del origen y/o de la perdida de capacidad laboral y ocupacional

### Título I - Calificación / Valoración de las deficiencias

### Diagnósticos y origen

| CIE-10 | Diagnóstico | Diagnóstico específico | Fecha | Origen |
|---|---|---|---|---|
| H532 | Diplopía | | | Accidente común |
| F321 | Episodio depresivo moderado | | | Accidente común |
| T902 | Secuelas de fractura del cráneo y de huesos faciales | | | Accidente común |
| M531 | Síndrome cervicobraquial | | | Accidente común |
| H931 | Tinnitus | | | Accidente común |
| F067 | Trastorno cognoscitivo leve | | | Accidente común |
| F419 | Trastorno de ansiedad , no especificado | | | Accidente común |
| H819 | Trastorno de la función vestibular, no especificado | | | Accidente común |
| H811 | Vértigo paroxístico benigno | | | Accidente común |

## Deficiencias

| Deficiencia | Capitulo | Tabla | CFP | CFM1 | CFM2 | CFM3 | Valor | CAT | Total |
|---|---|---|---|---|---|---|---|---|---|
| Deficiencia por vertigo | 9 | 9.4 | 2 | 2 | 2 | NA | 24,00% | | 24,00% |
| Deficiencia por tinnitus | 9 | NA | NA | NA | NA | NA | 5,00% | | 5,00% |
| Deficiencia por pérdida de la agudeza auditiva (No ponderada) | 9 | 9.1, 9.2, 9.3 | NA | NA | NA | NA | 0,00% | | 0,00% |
| | | | | | | | **Valor combinado** | | **29,00%** |

| Deficiencia | Capitulo | Tabla | CFP | CFM1 | CFM2 | CFM3 | Valor | CAT | Total |
|---|---|---|---|---|---|---|---|---|---|
| Deficiencia visual por motilidad ocular | 11 | 11.4 | NA | NA | NA | NA | 18,00% | | 18,00% |
| Deficiencia por agudeza visual | 11 | 11.1 | NA | NA | NA | NA | 10,00% | | 10,00% |
| | | | | | | | **Valor combinado** | | **26,20%** |

| Deficiencia | Capitulo | Tabla | CFP | CFM1 | CFM2 | CFM3 | Valor | CAT | Total |
|---|---|---|---|---|---|---|---|---|---|
| Deficiencia por disestesia secundaria a neuropatía periférica o lesión de médula espinal y dolor crónico somático | 12 | 12.5 | 1 | NA | NA | NA | 10,00% | | 10,00% |
| | | | | | | | **Valor combinado** | | **10,00%** |

| Deficiencia | Capitulo | Tabla | CFP | CFM1 | CFM2 | CFM3 | Valor | CAT | Total |
|---|---|---|---|---|---|---|---|---|---|
| Deficiencia po trastornos de ansiedad (Eje I) | 13 | 13.3 | 1 | NA | NA | NA | 20,00% | | 20,00% |
| | | | | | | | **Valor combinado** | | **20,00%** |

| Capítulo | Valor deficiencia |
|---|---|
| Capítulo 9. Deficiencias por alteraciones del sistema auditivo y vestibular. | 29,00% |
| Capítulo 11. Deficiencias por alteraciones del sistema visual. | 26,20% |
| Capítulo 12. Deficiencias del sistema nervioso central y periférico. | 10,00% |
| Capítulo 13. Deficiencias por trastornos mentales y del comportamiento. | 20,00% |
| **Valor final de la combinación de deficiencias sin ponderar** | **62,27%** |

CFP: Clase factor principal CFM: Clase factor modulador

Formula ajuste total de deficiencia por tabla: (CFM1 - CFP) + (CFM2 - CFP) + (CFM3 - CFP)

Formula de Baltazar: Obtiene el valor de las deficiencias sin ponderar. $\frac{A + (100 - A) * B}{100}$

A: Deficiencia mayor valor. B: Deficiencia menor valor.

| **Calculo final de la deficiencia ponderada: % Total deficiencia (sin ponderar) x 0,5** | **31,14%** |
|---|---|

## Título II - Valoración del rol laboral, rol ocupacional y otras áreas ocupacionales

### Rol laboral

| | |
|---|---|
| Restricciones del rol laboral | 20 |
| Restricciones autosuficiencia económica | 1 |
| Restricciones en función de la edad cronológica | 1.5 |
| **Sumatoria rol laboral, autosuficiencia económica y edad (30%)** | **22,50%** |

### Calificación otras áreas ocupacionales (AVD)

| | | | | | | | | |
|---|---|---|---|---|---|---|---|---|
| A | 0,0 | No hay dificultad, no dependencia. | B | 0,1 | Dificultad leve, no dependencia. | C | 0,2 | Dificultad moderada, dependencia moderada. |
| D | 0,3 | Dificultad severa, dependencia severa. | E | 0,4 | Dificultad completa, dependencia completa. | | | |

| | | 1.1 | 1.2 | 1.3 | 1.4 | 1.5 | 1.6 | 1.7 | 1.8 | 1.9 | 1.10 | Total |
|---|---|---|---|---|---|---|---|---|---|---|---|---|
| **d1** | **1. Aprendizaje y aplicación del conocimiento** | **d110** | **d115** | **d140-d145** | **d150** | **d163** | **d166** | **d170** | **d172** | **d175-d177** | **d1751** | |
| | | 0.1 | 0 | 0 | 0 | 0 | 0.2 | 0 | 0 | 0 | 0 | 0.3 |
| | | **2.1** | **2.2** | **2.3** | **2.4** | **2.5** | **2.6** | **2.7** | **2.8** | **2.9** | **2.10** | |

| | | | | | | | | | | | | |
|---|---|---|---|---|---|---|---|---|---|---|---|---|
| **d3** | **2. Comunicación** | **d310** | **d315** | **d320** | **d325** | **d330** | **d335** | **d345** | **d350** | **d355** | **d360** | **Total** |
| | | 0 | 0 | 0 | 0 | 0 | 0 | 0 | 0 | 0 | 0 | 0 |
| **d4** | **3. Movilidad** | **3.1** | **3.2** | **3.3** | **3.4** | **3.5** | **3.6** | **3.7** | **3.8** | **3.9** | **3.10** | **Total** |
| | | **d410** | **d415** | **d430** | **d440** | **d445** | **d455** | **d460** | **d465** | **d470** | **d475** | |
| | | 0.1 | 0.1 | 0 | 0 | 0 | 0.1 | 0.1 | 0 | 0 | 0.2 | 0.6 |
| **d5** | **4. Autocuidado personal** | **4.1** | **4.2** | **4.3** | **4.4** | **4.5** | **4.6** | **4.7** | **4.8** | **4.9** | **4.10** | **Total** |
| | | **d510** | **d520** | **d530** | **d540** | **d5401** | **d5402** | **d550** | **d560** | **d570** | **d5701** | |
| | | 0 | 0 | 0 | 0 | 0 | 0 | 0 | 0 | 0.1 | 0 | 0.1 |
| **d6** | **5. Vida doméstica** | **5.1** | **5.2** | **5.3** | **5.4** | **5.5** | **5.6** | **5.7** | **5.8** | **5.9** | **5.10** | **Total** |
| | | **d610** | **d620** | **d6200** | **d630** | **d640** | **d6402** | **d650** | **d660** | **d6504** | **d6506** | |
| | | 0 | 0 | 0 | 0 | 0.1 | 0 | 0.1 | 0.1 | 0 | 0.1 | 0.4 |

| | |
|---|---|
| **Sumatoria total de otras áreas ocupacionales (20%)** | **1.4** |
| **Valor final título II** | **23,90%** |

## 7. Concepto final del dictamen

| | |
|---|---|
| Valor final de la deficiencia (Ponderado) - Título I | 31,14% |
| Valor final rol laboral, ocupacional y otras areas ocupacionales - Título II | 23,90% |
| **Pérdida de la capacidad laboral y ocupacional (Título I + Título II)** | **55,04%** |

**Origen:** Accidente **Riesgo:** Común **Fecha de estructuración:** 04/03/2021

**Fecha declaratoria:** 25/08/2021

**Sustentanción fecha estructuración y otras observaciones:**
Fecha de valoración por Psiquiatría

**Nivel de perdida:** Invalidez **Muerte:** No aplica **Fecha de defuncíon:**

**Ayuda de terceros para ABC y AVD:** Si **Ayuda de terceros para toma de decisiones:** No **Requiere de dispositivos de apoyo:** No aplica

**Enfermedad de alto costo/catastrófica:** No aplica **Enfermedad degenerativa:** No aplica **Enfermedad progresiva:** No aplica

## 8. Grupo calificador



Jorge Alberto Alvarez Lesmes
**Médico ponente**
Médico



Ana Lucia Lopez Villegas
Médica



Doris Oliva Rueda Quintero
Terapeuta Ocupacional

25510-2019-02729
S-2019-276867

Bogotá D.C., 24 de septiembre de 2019

Señor
KRÄUFF RAINER SCHWANHAESER WULFF
Carrera 55 No. 152 B -68 – Mazuren 1 – Torre 1 – Apartamento 1510
Bogotá D.C.
Teléfono: 314 4597374

Asunto: Respuesta Parcial a Derecho de Petición –
Radicación E-2019-105832

Respetado Señor SCHWANHAESER WULFF,

Con relación al Derecho de Petición del asunto, donde se hace relación a un Incidente citado el pasado 02 de septiembre de 2019, a la altura de la carrera 54 entre calles 152 A y 153, en el que indica que por acción del viento, ocurrió una caída intempestiva de un palo que hace parte del cerramiento de las obras que hacen parte del contrato de obra No. 1-01-25500-1201-2017, cuyo objeto es: "*Obras de renovación en sectores críticos del Canal Córdoba y renovación tramo crítico del Interceptor Córdoba derecho – Localidad de Suba",* golpeándolo en la cabeza*;* en tal sentido, atentamente se informa que una vez recibido su Derecho de Petición por parte de esta Supervisión, se procedió a remitir copia del documento de la referencia tanto al contratista de obra como a la Interventoría, a fin de que se adelantaran los procedimientos necesarios para establecer las circunstancias de tiempo, modo y lugar, del incidente citado, condiciones éstas que vienen siendo adelantadas tanto por la firma Interventora del Proyecto, CSH INFRAESTRUCTURA SAS., como por parte del contratista de obra – CONSORCIO SUBA 2017, para dar respuesta a su Derecho de Petición de una forma Integral y efectiva.

En este sentido, y mediante correo electrónico enviado a esta Supervisión el día de hoy 24 de septiembre de 2019, se recibió una solicitud elevada por parte del contratista de obra, en la que informa que estando revisando las condiciones que se cita en su comunicación, el área Jurídica de Consorcio Suba 2017, solicita muy respetuosamente, se alleguen copia de los anexos incados en su comunicación, tales como fotografías, grabaciones y vídeos que se relacionan y se dice contener el Derecho de Petición de la referencia.

De igual forma, se requiere copia de la siguiente documentación expedida por La Clínica La Colina: copia de los dictámenes médicos, copia de la historia médica, copia de la incapacidad médica si la hubo y de los documentos de receta médica con contiene los medicamentos formulados.

Todo lo anterior se requiere para evaluar las condiciones descritas en su radicación y así poder dar una respuesta integral acorde a los hechos y peticiones contenidos en el Derecho de Petición citado. Quedamos a la espera del envío de los documentos y material solicitado.

Cordialmente,

ORLANDO MORA SANABRIA
Supervisor Contrato No. 1-01-25500-1168-2017

Elaboró: Orlando Mora Sanabria – Profesional Especializado 021 – DRTA
Copia: CAU Contrato No. 1-01-25500-1201-2017 / Interventoría

acueducto
AGUA Y ALCANTARILLADO DE **BOGOTÁ**

# CORRESPONDENCIA DOCUMENTO DE ENTRADA

RADICACION
**E-2019-105832**
09/09/2019 02:59 p.m.
Radicación

Información de Radicacion

| | | | |
|---|---|---|---|
| Nombre del Remitente: | KRAUFF SCHWANHAEUSER | | |
| Dirección de correspondencia: | CRA 55 No 152B-68 MAZUREN 1 T 1 APTO 1510 | | |
| PQR: | ○ Si ○ No | | |
| Correo Electronico: | krauff@seznam.cz | | |
| Tipo Servicio | | Cuenta Contrato SAP: | |
| Telefono: | 3144597374 | | |
| Asunto: | DERECHO DE PETICION ( SE ENVIA A ESTA AREA POR SOLICITUD DEL USUARIO) | | |
| Centro Gestor: | 1020001 | Área: | Gerencia General |
| Tipo de solicitud | S: Solicitud | Tipo de Flujo: | ● Normal |
| Consecutivo Externo: | | Documento referenciado: | |
| Número de Folios: | 17 | | |
| Contiene Anexos Fisicos | ○ SI ● NO | Es una Tutela? | ○ SI ● NO |
| Zona SAP | | Contactos en SAP: | |

Acepto que la Empresa de Acueducto, Alcantarillado de Bogotá realice la notificación de todos los actos administrativos que se produzcan dentro de la actuación administrativa, así como la citación a que haya lugar al correo electrónico citado y/o a la página web de la Empresa

KRAUFF SCHWANHAEUSER
**FIRMA** _____

Bogotá, D.C. 08 de Septiembre de 2019.

Señores

1. **Gerencia General.**
2. **Oficina de investigaciones Disciplinarias.**
3. **Dirección de Seguridad.**
4. **Dirección de Seguros.**
5. **Gerencia Jurídica.**
6. **Oficina de Asesoría Legal.**
7. **Gerencia Corporativa, Planeamiento y Control.**
8. **Dirección Gestión de calidad y Procesos.**

**Empresa de Acueducto y Alcantarillado de Bogotá**
**Av. Calle 24 # 37-15**
**Bogotá, D.C.**

**Asunto: Derecho de petición, artículo 23 de la Constitución Política Nacional.**

Yo, **Kräuff Rainer Schwanhaeuser Wulff,** identificado con cédula de ciudadanía 79´672.212, expedida en la ciudad de Bogotá, vecino de esta ciudad (información de contacto al final), por medio de la presente y haciendo ejercicio del derecho de petición consagrado en el artículo 23 de la Constitución Política Nacional y con el lleno de los requisitos del artículo 5° del Código Contencioso Administrativo, **teniendo en cuenta todas las implicaciones legales y morales, con base de los hechos a continuación,** me permito muy respetuosamente informales y solicitarles lo siguiente:

**Relato de los hechos ocurridos:**

Primero que todo mi nerviosismo se base en el nivel de preparación que tengo, el tiempo y dinero que invertí para llegar a este punto y la sintomatología que presento.

Soy médico, con una maestría en administración de negocios, un doctorado en medicina preventiva, epidemiología en higiene, una maestría en gestión de la calidad y un doctorado en salud pública. Poseo una especialización en salud ocupacional.

Desde el punto de vista clínico asistencial, tengo una especialización en cirugía general con un fellow en cirugía vascular.

1-) El día 02 de Septiembre de 2019 a las 09:50h, caminaba con mi perro por la Cra 54 entre calles 153 y 152 a. En esta carrea se está haciendo una obra de adecuación realizada por su empresa por medio de:

Contratista: **Consorcio Suba 2017.**

Contrato: **1-01-25500-01201-2017.**

Dirección Acuapunto: **Cra 49B # 170-26 Barrio Villa del Prado.**

Teléfono Acuapunto: **3109822.**

Interventor: **CHS Infraestructura S.A.S.**

**Es de resaltar que esta carrera está a disposición de la ciudadanía y no había algún tipo de limitaciones o carteles de alerta** (aquí hubo negligencia por parte de ustedes por falta de control y del contratista por la falta de previsión de riegos y prevención de accidentes).

Desafortunadamente en el momento que voy pasando al viento movió la delimitación improvisada de la obra (palos con lona azul), la cual se encontraba se encontraba inclinada hacia el lado de la calle la movió con gran velocidad hacia el andén.

Dicho palo (2.5-3 metros de largo y 10-15 cm de diámetro - unos 18-25 Kg de peso), me golpeó fuertemente en la cabeza región temporal izquierda. (Tengo fotodocumentación y videos disponibles de la laceración causada). Yo estaba sangrando.

Inmediatamente informo a dos obreros (uniforme azul) de lo ocurrido y simplemente se burlaron. Luego les pregunté quien estaba a cargo de la obra y me envía a 10 cuadras.

Debido a esto y como en ese momento no tenía teléfono, procedo a acudir a la recepción de las casas que colindan con el parque donde ocurrió la lesión para que llamara el 123 y solicitara policía en el sitio.

Luego me devuelvo a esperarlos.

Allí había un residente de obra (chaqueta anaranjada y casco blanco) y dos obreros (uniforme azul). Le solicité al residente me llamara una ambulancia ya que no soportaba el dolor de cabeza y tenía nauseas. Le advertí que era médico (estaba con uniforme médico) y que era urgente ya que podría tener una lesión cerebral. Él se negó y llamó al SISO (Seguridad Industria Y Salud Ocupacional).

En vista de la negativa uno de los dos obreros me dijo **"doc váyase para el hospital no se ve bien."**. Yo le pedí el favor que sacara fotos de la lesión para poder evaluar el traumatismo y el

teléfono para poder llamar a mi esposa, la cual llegó a los 5 minutos. Le dije que realizara fotodocumentación del sitio y de las lesiones. **A estos muchachos les debo que hubiera podido recibir atención médica.**

El SISO llegó caminando paso a paso (no corriendo como lo establecen los protocolos de seguridad en casos de urgencia) a los 5 minutos con un botiquín.

A el SISO lo único que le importó fue cambiar la escena arreglando el palo y limpiar la sangre de la herida. (Aquí hubo un acto presunto de manipulación de la escena con dolo).

Yo me negué y le dije que llamara una ambulancia y me dijo que no estaba autorizado.

Mi esposa el día siguiente me dijo que su actitud fue de burla (gesticulación de risa) y que realmente no se preocupó por ayudar. Ella se comunicó con el 123 solicitando una ambulancia y la operadora le dijo que ya habían llamado para cancelarla que un enfermero estaba conmigo.

Cuando ella llegó con el teléfono que ella me trajo llamé al 123, me presenté y expliqué que no me sentía bien, que el dolor era insoportable y que sospechara de un hematoma subdural (situación mortal si no se resuelve a tiempo).

Después llegó alguien más de apellido Guzmán (les daba órdenes). Este señor si trató de ayudar, sin embargo, tampoco quiso llamar una ambulancia.

Luego me desplomo y el Sr. Guzmán le dice al SISO que traiga un taxi. El taxi llegó a las 11:01h (Mi esposa guardó el record). En el taxi iba el SISO y el Sr. Guzmán.

Cuando vuelvo en sí, me encuentro en La Clínica La Colina (Avenida Boyacá con 167). **Documentación médica a petición.**

Ingreso a la Clínica a las 11:07, es decir

Tanto el abogado del Consorcio como el Sr. Guzmán, aseguran que llamaron al 123. Pues si es así toda llamada al **CRUE se graba y por ende debe haber registros de las supuestas llamadas. En caso de no ser así, hubo una clara violación a cualquier protocolo de seguridad, a la ley (otorgar ayuda en casos de emergencia es una obligación), además de la vulneración de la norma ISO9001, la cual la Empresa de Acueducto y Alcantarillado de Bogotá alardea de tener.**

Ingreso al hospital con escala de dolor 10/10, visión borrosa en ojo izquierdo, pérdida de sensibilidad y motricidad en la mitad de la cara, cefalea, náuseas, desorientación, dolor en cuello.

Se me realizan Tomografía Axial Computada de Cráneo y de Cuello + Radiografía de hombro, (las cuales aparecen con resultados normales aparentes, mas no se descarta daño axonal difuso post-traumático - En otras palabras, daño cerebral o de médula posterior a trauma).
Se me dan analgésicos fuertes y antieméticos.
Ya un poco estabilizado, el señor Guzmán entró a observación y me dio su contacto.

De noche me valora el oftalmólogo el cual no descarta secuelas y me explica que debo seguir en controles en la República Checa, ya que debido a la fecha de vuelo (09 de Septiembre de 2019), no habría posibilidad de otras valoraciones en Colombia.
**En varias ocasiones el personal de enfermería y médicos me preguntaron qué tipo de seguro tenía, que quien iba a pagar, ya que los trabajadores del Consorcio cuando me ingresaron no informaron a la Clínica La Colina, que yo iba por un traumatismo causado indirectamente por el Consorcio.**
La situación fue realmente incomoda y preocupante ya que como se sabe en Colombia si no hay quien pague, simplemente los hospitales no lo atienden. Aquí quisiera agradecer al personal médico que me atendió y muy posiblemente hicieron un esfuerzo para que terminara remitido.

Contacté vía telefónica al señor Guzmán dos veces y envié dos mensajes de texto solicitándole que alguien del Consorcio viniera y se hiciera responsable de los costos.

**Durante una llamada le explico la situación y me dice que se comunicará con el residente y que me llama después (nunca lo hizo ese día). Antes de colgar me dijo que si nadie aparecía y medaban de alta que permaneciera hospitalizado para que el día siguiente se cubrieran los gastos.**
**El modus operandi del Consorcio y dicha situación me causó estrés adicional no solo a mí, sino a mi esposa.**

**En vista que el Señor Guzmán no se comunica conmigo, llame al número telefónico que tiene la pancarta del Consorcio en los límites de la obra y no funcionaba (tengo fotos del resultado**

**de la llamada y grabé las llamadas). Aquí se viola la ley y los protocolos de seguridad y calidad de cualquier tipo de obra.**

Los mensajes nunca fueron contestados. El de hecho me llama el día siguiente (martes 03 de Septiembre a las 08:01h) para preguntarme que había hecho. **Yo le expliqué que debido a la falta de acompañamiento del Consorcio pondría una demanda en la Fiscalía y que informaría (solicitando procesos fiscales y disciplinarios) a Procuraduría, y Contraloría. Informaría a Personería, Veeduría, Consejo de Bogotá, Alcaldía Local de Suba, Alcaldía Mayor de Bogotá, IDU, Secretaría de Salud, Ministerio de Salud y de Protección Social, Secretaría del Medio Ambiente, CRUE, Presidencia de la Republica, además de informar a los medios de comunicación. Dicho documento contiene fotos de las deficiencias encontradas en la totalidad de la obra.**
Solicité que el abogado del Consorcio se comunicara conmigo cuanto antes.

**A la hora se comunica el abogado del Consorcio, se presenta como Olivier Ortega - Tel 312-2102246.**
**Le comenté de la falta de acompañamiento y simplemente me dice que por la hora nadie pudo hacer nada y que las aseguradoras no contestaron.**
**Que yo tenga conocimiento toda aseguradora tiene un call center de 24h.**
**Señores Empresa de Acueducto y Alcantarillado de Bogotá, si es así, es vergonzoso saber que ustedes realizan contrato con este tipo de empresas. Violando no solo los derechos esenciales y constitucionales de los trabajadores, como los de la ciudadanía.**

El día 05 de Septiembre le informo vía whats up al abogado del consorcio que la sintomatología empeoró y que tengo hormigueo (disestesias y parestesias) en miembros superiores. Que por tal motivo voy a solicitar una cita para realizarme una resonancia magnética nuclear de cerebro y otra de cuello. Obviamente particulares ya que no puedo esperar. Esta la realicé el sábado 07 de Septiembre a las 20:00h**. Resultados disponibles a petición.**
Le informo que tengo tínitus el cual no me deja dormir y que la visión borrosa en ojo izquierdo persiste.

Su respuesta es "Buenos días, recibo la información y la transmitirá a la empresa y a la aseguradora.".

**Al momento se comunica la trabajadora social, expresando su preocupación y solicitando una versión de los hechos. Enfatiza que los trabajadores si llamaron una ambulancia a lo que le respondí que toda llamada al CRUE queda registrada con número telefónico, día, hora, minutos, segundos. Que si fue así no hay de qué preocuparse.**

Le reproché la falta de acompañamiento. Me dice que no dude en realizar cualquier examen que necesite.

Le explico que debo excusarme de práctica clínica ya que no quiero actuar de manera negligente y que me juzguen por mala práctica médica.

Le dije que yo iba a poner una denuncia antes varias instituciones gubernamentales, a lo que me dijo que no debía llevar las cosas a los extremos.

En relación a mi sintomatología, desde el miércoles 04 de Septiembre presento:

a) Disminución auditiva en oído izquierdo. (Solicitaré revisión completa por otorrinolaringología).
b) Tínitus persistente el cual no me deja dormir. (Solicitaré revisión completa por otorrinolaringología, neurología, clínica del sueño).
c) Disestesias, parestesias y discomfort en miembros superiores. Esto me dificulta tomar / agarrar objetos con seguridad. (Solicitaré revisión completa por neurología).
d) Disminución visual y visión borrosa persistente en ojo izquierdo. (Solicitaré revisión completa por oftalmología y neurolooftalmología).

**La sintomatología anteriormente mencionada, ya tiene repercusiones físicas (dolor, cicatricez, limitaciones) laborales (no veo bien, no resisto observar la computadora por más de 15 minutos y para hacerlo debo cerrar el ojo izquierdo).**

Aquí claramente ya hay daños y perjuicios, lucro cesante (el cual viene desde el 03 de Septiembre de 2019 y no sé si deba interrumpir labores en la República Checa o en su caso limitarlas).

**No duermo de pensar que no podré volver a realizar mi profesión y para la cual invertí exclusivamente 25 años de mi vida (universitaria).**

**Desafortunadamente el día de hoy (08 de Septiembre de 2019), a pesar de estar en las instalaciones de la Empresa no me fue posible comunicarme con los funcionarios de jurídica, para mostrar toda la evidencia que tengo (Videos y fotos de la obra y del momento de la lesión, etc.).**
**A recepción viene el señor Rafael Bernardo Santos, identificado con cédula 91110560 - Asesoría legal y me explica que es mejor pasar un derecho de petición.**
**A él le explico que salgo del país el día de mañana y no volveré al país antes del 24 de Diciembre.**

**Por ende, podrán contactarme vía email, whats up y todo el material fotográfico y fílmico estaría a su entera disposición.**

## Peticiones:

1-) Solicito a la **Empresa de Acueducto y Alcantarillado de Bogotá** realice las investigaciones necesarias para determinar las falencias presentadas y que en su caso se tomen los correctivos necesarios para que dichas situaciones no vuelvan a ocurrir.

2-) Si hubo negligencia de sus empleados que se abran los respectivos procesos disciplinarios (tanto internos como con la Procuraduría General de la Nación).

3-) Se realicen controles de las falencias (mediocridad) de la obra (tanto en calidad como en seguridad):

Andenes rotos y mal pegados.
Charcos en pavimento recién realizado.
Desniveles en los andenes recién colocados.
Residuos de obra en calles colindantes (piedras, restos de asfalto, etc).
Daño y no recuperación de pastos.
Andenes perforados y mal reparados.
Andenes separados (huecos entre estos).
Basura en empalmes de obra (cerca de rejas puentes).
Eliminación en zonas verdes de andenes colindantes en río (Esta Alcaldía no tiene el lema de Bogotá, verde?).
Daño en adoquines (anden occidental obra).
Daño de las canecas ubicadas en los andenes colindantes con la obra.(cada caneca según información dada en televisión sale por 1 millón de pesos), daño de sillas colindantes a la vía. Estos daños fueron realizados con retroexcavadoras.

Ruptura de la calle (fisura) Cra 54 cercanías a calle 153. El pavimento que no fue intervenido se hundió.
Se usó 4 cm de asfalto para el reparcheo en alguno sitios. (La norma no son 20-30 cm?).

**Señores, nos cobraron un impuesto de valorización y esto lo que está realmente haciendo es desvalorizar el sector.**

**4-) Cual es el tiempo de garantía de dichas obras?**

**Anexos:**

1. Denuncia por lesiones culposas ante la fiscalía general de la nación (8 páginas).

A petición vía email / whats up:

88 fotos de la obra
20 fotos y 4 videos del accidente presentado.
Pantallazos y comunicaciones por Whats up.
Grabaciones de llamadas.

**** Se entrega un total de 16 páginas.**

Por favor responder dentro del término legal y al amparo del derecho Constitucional invocado a este derecho de petición a la dirección que aparece al pie de mi firma.

Atentamente,

--
**Kräuff Schwanhaeuser**
c.c.79672212 de Bta

Información de contacto:
Dirección: Cra 55 # 152B-68, Mazuren 1, torre 1 apto 1510 - Bogotá
Email: krauff@seznam.cz
Tel:+573144597374.
Whats up: +420777339790.

FAKULTNÍ NEMOCNICE BRNO
NEUROLOGICKÁ KLINIKA LF MU a FN BRNO

**Elektrofyziologická laboratoř, Neurologická klinika FN Brno**
Jihlavská 20, 625 00 Brno; tel.: 5 3223 2523, 5 3223 2368
jbednar@fnbrno.cz svohanka@fnbrno.cz zkadan@fnbrno.cz badamova@fnbrno.cz mvoborna@fnbrno.cz
evickova@fnbrno.cz zdenek.kadanka@fnbrno.cz jana.beck@fnbrno.cz mnemec@fnbrno.cz

Číslo pacienta: 1081-2019
Jméno: Schanhaeuser, Krauff
Rodné číslo: 7501069939
Pojišťovna: 111
Dg.:

Datum vyšetření: 14/10/2019
Pohlaví: Male
Věk: 44
Výška: 172 cm
Lékař: Dr.Kadaňka ml.

## Conclusion

Kondukční studie v normě

Jehlová EMG v normě

RES: Bez známek radikulopatie C5-8 l.dx.

Kadaňka ml.

Fakultní nemocnice Brno Neurologická klinika specializovaná amb., tel. 532 233 221 Jihlavská 20, 625 00 Brno IČP: 72100367 ①

## Motor Nerve Conduction Studies

| MNCS | | | | | | | | | | |
|---|---|---|---|---|---|---|---|---|---|---|
| Nerve | Lat | | Amp | | CV | | F-M Lat | | Amp% | |
| | ms | Ref.Dev | mV | Ref.Dev | m/s | Ref.Dev | ms | Ref.Dev | % | Ref.Dev |
| **Medianus Motor Left** | | | | | | | | | | |
| Wrist - APB | 3.38 | -0.85 | 10.5 | 0.41 | | | **20.7** | -2.4 | | |
| Elbow-Wrist | 6.29 | | 10.5 | | 61.9 | | | | 0 | |
| **Ulnaris Motor Left** | | | | | | | | | | |
| Wrist - ADM | **2.54** | -2.0 | 12.4 | 0.48 | | | 23.0 | -0.70 | | |
| Bl. elbow-Wrist | 5.94 | | 12.7 | | 61.8 | | | | 2.4 | |

## Sensory Nerve Conduction Studies

| SNCS | | | | | | |
|---|---|---|---|---|---|---|
| Nerve | Peak Lat | | Amp | | CV | |
| | ms | Ref.Dev | uV | Ref.Dev | m/s | Ref.Dev |
| **SKT Sensory Left** | | | | | | |
| Zápěstí - 1.prstR | 2.65 | | 8.0 | | 60.2 | |
| Zápěstí - 1.prstM | 2.90 | | 24.1 | | 56.0 | |
| Zápěstí - 4.prstM | 3.33 | | 17.5 | | 54.5 | |
| Zápěstí - 4.prstU | 2.65 | | 0 | | 56.6 | |

## EMG Findings

| | | Spontaneous Activity | | Voluntary Activity | | | | | |
|---|---|---|---|---|---|---|---|---|---|
| Muscle | Interpretation | Fib | PSW | Amp | Dur | Poly | Stabil | IP | Notes |
| Left Triceps | Normal | 0/10 | 0/10 | Normal | Normal | Normal | Normal | Normal | |
| Left Biceps | Normal | 0/10 | 0/10 | Normal | Normal | Normal | Normal | Normal | |
| Left Inteross dors I | Normal | 0/10 | 0/10 | Normal | Normal | Normal | Normal | Normal | |

Fakultní nemocnice Brno Neurologická klinika specializovaná amb., tel. 532 232 364 Jihlavská 20, 625 00 Brno IČP: 72100367 ③

1

Conclusión: Estudio de conducción en norma. Electromiografía de agujas en norma.

RES: Sin signos de radiculopatía C5-8 del lado izquierdo.

Paciente valorado por Zdeněk Kadaňka jr., M.D. - Neurólogo - 14. 10. 2019.

**BAEP + SEP (n. tibialis / n. medianus) - Hospital Universitario de Brno - Clínica de Neurología - Laboratorio de electrofisiología - 2019-11-21.**

FAKULTNÍ NEMOCNICE BRNO

NEUROLOGICKÁ KLINIKA LF MU a FN BRNO

## Elektrofyziologická laboratoř

Jihlavská 20, 625 00 Brno, tel.: 5 3223 2523, 5 3223 2368
email: jbednar@fnbrno.cz svohanka@fnbrno.cz zkadan@fnbrno.cz badamova@fnbrno.cz
evlckova@fnbrno.cz zdenek.kadanka@fnbrno.cz mnemec@fnbrno.cz

### EP vyšetření

Datum vyšetření : 21. 11. 2019 8:59:45
Pacient: **Krauft SCHWANHAUSER** RČ: **7501069939** Datum nar. :
Výška :**172** cm Pojišťovna : **111** Bydliště:
Vyšetřující lékař: **Dr. Praksová** Pacient odeslán:

**Výsledky vyšetření a Závěr:**

**BAEP:** oboustranně dobře reprodukovatelný a spolehlivě diferencovatelný záznam, latence i nterva jsou v normě. Jedná se o normální nález.

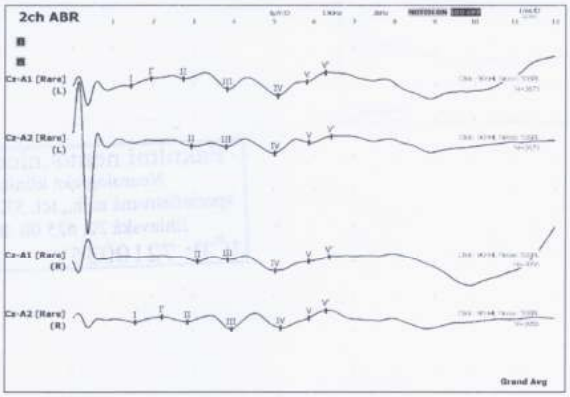
**SEP n. medianus:** oboustraně dobře diferencovatelný a reprodukovatelný záznam, latence i ntervaly jednotlivých komponent jsou v normě. Jedná se o normální nález.

**SEP n. tibialis:** oboustraně dobře diferencovatelný a reprodukovatelný záznam, letenci i ntervaly jsou v normě. Jedná se o normální nález.

*dr. Němec*

Fakultní nemocnice Brno
Neurologická klinika
lab. EMG a EP, tel.: 532 232 523
Jihlavská 20, 625 00 Brno
IČP: 72100043

Examination
AEP : 2ch ABR Date: 21. 11. 2019 9:49:00 Note:




Left BAEP latencies [ms], amplitude [uV]

| | I | III | V | Ampl. I | Ampl. V |
|---|---|---|---|---|---|
| Cz - A1 | 1,45 | 3,84 | 5,82 | 0,20 | 0,25 |
| Cz - A2 | | 3,82 | 5,87 | | 0,17 |

Right BAEP latencies [ms], amplitude [uV]

| | I | III | V | Ampl. I | Ampl. V |
|---|---|---|---|---|---|
| Cz - A1 | | 3,94 | 5,87 | | 0,13 |
| Cz - A2 | 1,56 | 3,96 | 5,88 | 0,15 | 0,21 |

Ipsi Between Waves Latencies [ms]

| | I - III | III - V | I - V |
|---|---|---|---|
| Left | 2,39 | 1,98 | 4,37 |
| Right | 2,39 | 1,93 | 4,32 |

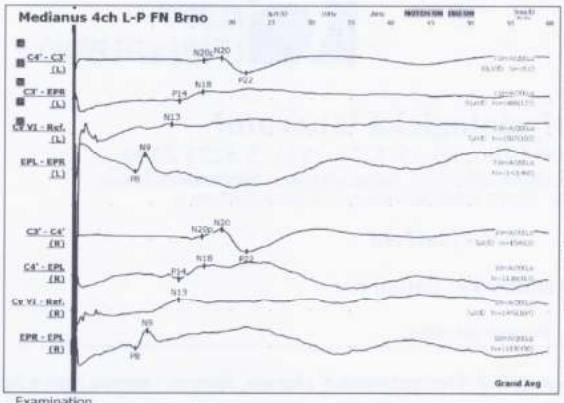
Left - Right Ipsi Latency Differences [ms]

| I | II | III | IV | V |
|---|---|---|---|---|
| 0,12 | 0,12 | 0,12 | 0,09 | 0,06 |

Fakultní nemocnice Brno
Neurologická klinika
specializovaná amb., tel. 532 232 364
Jihlavská 20, 625 00 Brno
IČP: 72100367 ③

Examination

SEP : Medianus 4ch L-P FN Brno  Date: 21. 11. 2019 9:12:47  Note:




Medianus 4ch Latence [ms]

| channel | P8 | N9 | P9 | N13 | P14 | N18 | N20p | N20 | P22 |
|---|---|---|---|---|---|---|---|---|---|
| Stolp. - L | | | | | | | 16,5 | 18,8 | 21,8 |
| Koncef. - L | -- | -- | | | 13,3 | 16,4 | | | |
| Cerv. - L | | | -- | 13,6 | | | | | |
| Erb - L | 8,0 | 9,2 | | | | | | | |
| Stolp. - P | | | | | | | 16,4 | 18,8 | 22,0 |
| Koncef. - P | -- | -- | | | 13,5 | 16,7 | | | |
| Cerv - P | | | -- | 13,5 | | | | | |
| Erb - P | 8,1 | 9,6 | | | | | | | |

Mezivrcholové latence [ms]

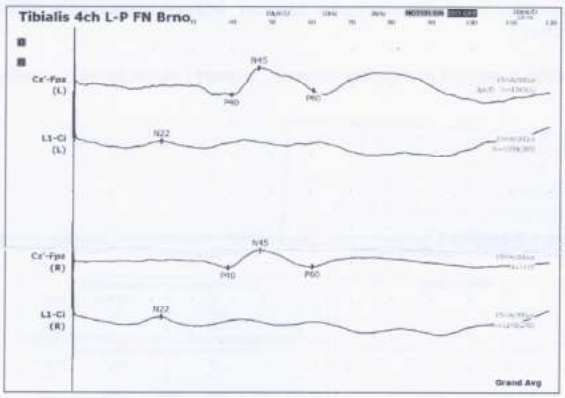
| Marker | Vlevo | Vpravo | L - P Rozdíl | |
|---|---|---|---|---|
| EP - N20 | 9,6 | 9,3 | 0,3 | -0,1 |
| EP - N13 | 3,4 | 3,9 | -0,6 | -1,0 |
| N13 - N20 | 6,2 | 5,4 | 0,9 | -0,9 |

PP Amplitudo [µV]

| Test | N20-N20p | N20-P22 | P9-N9 | N13-P9 | N9-P8 |
|---|---|---|---|---|---|
| A/K - L | -0,6 | -4,2 | | | |
| A/C - L | | | -- | -- | |
| A/EP - L | | | | | -2,3 |
| A/K - P | -1,4 | -4,4 | | | |
| A/C - P | | | -- | -- | |
| A/EP - P | | | | | 2,3 |

Examination

SEP : Tibialis 4ch L-P FN Brno  Date: 21. 11. 2019 9:32:50  Note:




Tibiálie 4ch

| | N22 | P31 | N34 | P40 | N45 | P60 |
|---|---|---|---|---|---|---|
| Cz'-Fpz - L | | -- | -- | 39,8 | 46,7 | 60,4 |
| L1-Cl - L | 22,3 | | | | | |
| Cz'-Fpz - R | | -- | -- | 38,1 | 47,2 | 60,3 |
| L1-Cl - R | 22,4 | | | | | |

LatDIff [ms]

| | N22-P40 | x | P31-P40 |
|---|---|---|---|
| Stim Vlevo | 17,4 | x | -- |
| Stim Vpravo | 16,7 | x | -- |

Amplitudo [µV]

| Vlevo P40/N45 | x | Vpravo P40/N45 |
|---|---|---|
| 2,4 | x | 5,61 |

Fakultní nemocnice Brno
Neurologická klinika
specializovaná amb., tel. 532 232 364
Jihlavská 20, 625 00 Brno
IČP: 7210036?

FAKULTNÍ NEMOCNICE BRNO
NEUROLOGICKÁ KLINIKA LF MU a FN BRNO

**Elektrofyziologická laboratoř, Neurologická klinika FN Brno**

Jihlavská 20, 625 00 Brno; tel.: 5 3223 2523, 5 3223 2368

jbednar@fnbrno.cz svohanka@fnbrno.cz zkadan@fnbrno.cz badamova@fnbrno.cz mvoborna@fnbrno.cz
evlckova@fnbrno.cz zdenek.kadanka@fnbrno.cz jana.beck@fnbrno.cz mnemec@fnbrno.cz

Číslo pacienta: 1375-2019
Jméno: Schwanhaeuser, Krauff
Rodné číslo: 750106/7993
Pojišťovna: 111
Dg.:

Datum vyšetření: 21/11/2019
Pohlaví: Male
Věk: 44
Výška: 172 cm
Lékař: prof.Kadaňka

## Conclusion

MEP k HKK i DKK vykazuje normální poměry v periferní i centrální čávti motorické dráhy.

Kadaňka

Fakultní nemocnice Brno
Neurologická klinika
lab. EMG a EP, tel. 532 232 523
Jihlavská 20, 625 00 Brno
IČP: 72100043 ①

## Motor Nerve Conduction Studies

| MNCS | | | | | | | | | | |
|---|---|---|---|---|---|---|---|---|---|---|
| Nerve | Lat | | Amp | | CV | | F-M Lat | | Amp% | |
| | ms | Ref.Dev | mV | Ref.Dev | m/s | Ref.Dev | ms | Ref.Dev | % | Ref.Dev |
| **Tibialis Motor Left** | | | | | | | | | | |
| Ankle - AHB | **3.10** | -2.5 | 15.1 | 0.72 | | | 42.5 | -1.07 | | |
| **Tibialis Motor Right** | | | | | | | | | | |
| Ankle - AHB | **3.40** | -2.1 | 13.8 | 0.38 | | | 42.8 | -0.95 | | |
| **Ulnaris Motor Left** | | | | | | | | | | |
| Wrist - ADM | 2.58 | -1.88 | 14.0 | 1.15 | | | 23.2 | -0.54 | | |
| **Ulnaris Motor Right** | | | | | | | | | | |
| Wrist - ADM | 2.60 | -1.82 | 12.9 | 0.69 | | | 24.4 | 0.45 | | |

## MEP DKK S1

| MEP | | | | | | |
|---|---|---|---|---|---|---|
| Nerve | Site | Side | Lat | Amp | Area | Dur |
| | | | ms | mV | ms*mV | ms |
| **MEP DKK S1** | SL 1 - AH | Left | 20.6 | 0.48 | 1.13 | 4.5 |
| | | Right | 21.5 | 0.81 | 2.1 | 6.2 |
| | | Left-Right | 0.90 | 0.33 | 0.97 | 1.70 |
| | SL 2 - AH | Left | 20.4 | 0.65 | 2.3 | 7.0 |
| | | Right | 20.0 | 0.49 | 1.54 | 7.9 |
| | | Left-Right | 0.40 | 0.16 | 0.76 | 0.90 |
| | KL 1 - AH | Left | 37.3 | 4.0 | 15.5 | 8.6 |
| | | Right | 35.4 | 4.1 | 15.9 | 9.9 |
| | | Left-Right | 1.90 | 0.10 | 0.40 | 1.30 |
| | KL 2 - AH | Left | 38.7 | 3.0 | 20.4 | 13.0 |
| | | Right | 39.0 | 3.1 | 15.9 | 9.6 |
| | | Left-Right | 0.30 | 0.10 | 4.5 | 3.4 |

## MEP HKK

| MEP | | | | | | |
|---|---|---|---|---|---|---|
| Nerve | Site | Side | Lat | Amp | Area | Dur |
| | | | ms | mV | ms*mV | ms |
| **MEP HKK** | SL 1 - ADQ | Left | 11.9 | 1.68 | 5.1 | 7.6 |
| | | Right | 12.2 | 0.72 | 2.6 | 6.5 |
| | | Left-Right | 0.30 | 0.96 | 2.5 | 1.10 |
| | SL 2 - ADQ | Left | 11.8 | 1.39 | 5.2 | 7.5 |
| | | Right | 12.0 | 0.64 | 2.6 | 6.9 |
| | | Left-Right | 0.20 | 0.75 | 2.6 | 0.60 |

Fakultní nemocnice Brno
Neurologická klinika
specializovaná amb., tel. 532 232 364
Jihlavská 20, 625 00 Brno
IČP: 72100367 ③

1

**MEP extremidades superiores e inferiores - Hospital Universitario de Brno - Clínica de Neurología - Laboratorio de electrofisiología - 2019-11-21.**

ID: 750106/7993 21/11/2019

| MEP | | | | | | |
|---|---|---|---|---|---|---|
| | KL 1 - ADQ | Left | 20.1 | 7.0 | 37.3 | 12.2 |
| | | Right | 17.9 | 7.6 | 45.4 | 13.8 |
| | | Left-Right | 2.2 | 0.60 | 8.1 | 1.60 |
| | KL 2 - ADQ | Left | 20.0 | 7.0 | 39.2 | 12.6 |
| | | Right | 17.9 | 6.4 | 38.0 | 13.2 |
| | | Left-Right | 2.1 | 0.60 | 1.20 | 0.60 |

Fakultní nemocnice Brno
Neurologická klinika
specializovaná amb., tel. 532 232 364
Jihlavská 20, 625 00 Brno
IČP: 72100367 ③

2

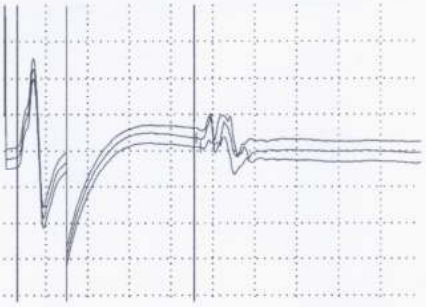
ID: 750106/7993 21/11/2019

## F Data and Curves

| Left Tibialis FResponse | Shortest F-M Latency | Number of Stim | Number of F |
|---|---|---|---|
| | ms | # | # |
| Ankle - AHB | 42.5 | 3.0 | 3.0 |

Left Tibialis

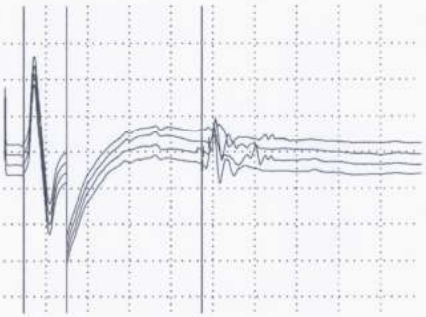
Ankle-AHB
M:5mV/D 10ms/D
F:0.5mV/D 10ms/D



| Right Tibialis FResponse | Shortest F-M Latency | Number of Stim | Number of F |
|---|---|---|---|
| | ms | # | # |
| Ankle - AHB | 42.8 | 4.0 | 4.0 |

Right Tibialis

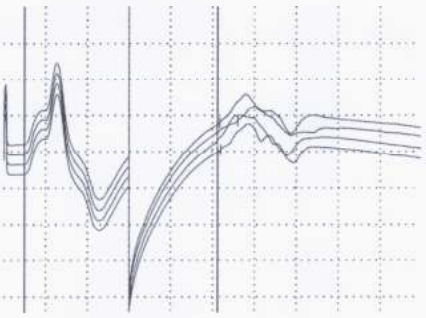
Ankle-AHB
M:5mV/D 10ms/D
F:0.5mV/D 10ms/D



| Left Ulnaris FResponse | Shortest F-M Latency | Number of Stim | Number of F |
|---|---|---|---|
| | ms | # | # |
| Wrist - ADM | 23.2 | 4.0 | 4.0 |

Left Ulnaris

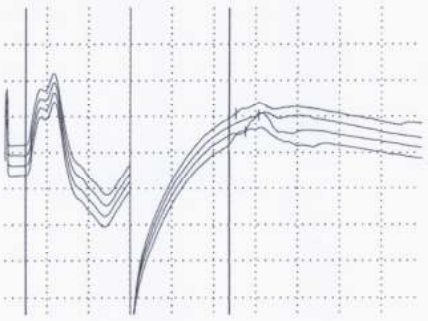
Wrist-ADM
M:5mV/D 5ms/D
F:0.5mV/D 5ms/D



| Right Ulnaris FResponse | Shortest F-M Latency | Number of Stim | Number of F |
|---|---|---|---|
| | ms | # | # |
| Wrist - ADM | 24.4 | 4.0 | 4.0 |

Right Ulnaris

Wrist-ADM
M:5mV/D 5ms/D
F:0.5mV/D 5ms/D



Fakultní nemocnice Brno
Neurologická klinika
specializovaná amb., tel. 532 232 364
Jihlavská 20, 625 00 Brno
IČP: 72100367 ③

3

**Hospital Universitario de Brno - Clínica de Neurología - Laboratorio de electrofisiología - Informe de examen especializado.**

Resultados y conclusión del examen:

Potenciales evocados del tallo auditivo (BAEP): registros bilateralmente bien reproducibles y confiablemente diferenciados, latencia de los intervalos en norma. Este es un hallazgo normal.

Potenciales evocados somatosensoriales (SEP) nervio mediano: registros bilateralmente bien reproducibles y confiablemente diferenciados, latencia de los intervalos en cada uno de los componentes en norma. Este es un hallazgo normal.

Potenciales evocados somatosensoriales (SEP) nervio tibial: registros bilateralmente bien reproducibles y confiablemente diferenciados, latencia de los intervalos en norma. Este es un hallazgo normal.

Paciente valorado por Martin Němec, M.D. - Neurólogo - 21. 11. 2019.

**Hospital Universitario de Brno - Clínica de Neurología - Laboratorio de electrofisiología - Informe de examen especializado.**

Conclusión:

MEP en miembros superiores (HKK) y miembros inferiores (DKK) muestra condiciones normales en la parte periférica y central de la vía motora.

Paciente valorado por Profesor Zdeněk Kadaňka, M.D., Ph.D. - Neurólogo - 21. 11. 2019.

affidea Brno

**Affidea Brno s.r.o., Pracoviště magnetické rezonance**
Křižíkova 68, 612 00 Brno tel.: 534 008 354

Lékařská zpráva - nález (kopie) Datum vyšetření: 25.03.2020 Tisk: 25.03.2020 15:26:51
Pacient: **MUDr. Ph.D. Schwanhaeuser Kräuff** Rodné číslo: **7501069939** Pojišťovna: 111
Žádá: MUDr. Lívia Machová s.r. 72420001-209
Indik. dg: R51/Bolest hlavy NS Výkony: 89713(2)

MR mozku: nativně

Provedeny dle protokolu T2 FLAIR fs axial., T1 SE sagit., T2 axial.+ koron., 3D T1 axial., DWI a ADC axial., T2*GRE axial., SILENCE 3D FIESTA
Minule 11.3.2011

V zadní jámě lební nejsou patrné abnormální intensity signálu z mozečku, mozkového kmene. IV. komora bez dislokace, dilatace. Odstupy trigeminů, faciálních a statoakustických nervů jsou symetrické, bez zřetelných ložiskových změn. Pontocerebelární cisterny a cavum Meckli jsou volné. Stacionárně varietně lehce asymetricky prostornější cisterna magna.
Hypofýsa nezvětšená, suprasellární prostory jsou volné. Zrakové nervy a trakty jsou symetrické, chiasma optické bez dislokace.
Supratentoriálněv vpravo frontálně laterálně v bílé hmotě periferně v blízkosti kory jej patrná drobná 2mm nespecifická léze hyperintensní ve FLAIR T2 sekv., možné gliósní změny při perivaskul. prostoru.
Jinak je signál z bílé a šedé hmoty mozkové normální. Nejsou projevy expanse, hemorhagie. Amygdalo - hippokampální struktury jsou symetrické.
Komorový systém je zvykle utvářen, bez dilatace, s mírnou varietní asymetrií šíře postranních komor. Zevní likvorové prostory jsou přiměřené šíře.
Signál ze sklípkového systému temporálních kostí a orbit je zvyklý. Struktury orbit jsou symetrické.

RES: Nález intrakraniálně je prakticky v mezích normy, zachycena jen ojedinělá drobné léze bílé hmoty pravé hemisféry nespecifického charakteru.

Předán popis a snímková dokumentace na CD

MUDr. Chlumská Danuše

Affidea Brno s.r.o.
Magnetická rezonance
Křižíkova 3011/68
612 00 Brno - Královo Pole
tel.: +420 534 008 354, fax: +420 532 045 520
www.affidea-brno.cz
IČO: 278 45 907, DIČ: CZ27845907
IČZ: 72096754

**Affidea Brno s.r.o., Institución Privada de Resonancia Magnética Nuclear.**

Resonancia magnética del cerebro: de forma nativa.

Realizado según protocolo T2 FLAIR fs axial, T1 SE sagital, T2 axial + coron., 3D T1 axial, DWI y ADC axial, T2 * GRE axial, SILENCE 3D FIESTA

Última 11 de marzo de 2011.

En la fosa posterior del cráneo no hay anormalidades visibles de las intensidades de señal del cerebelo, tronco encefálico. El ventrículo IV del cerebro sin dislocaciones ni dilataciones. IV. cámara sin dislocación, dilatación. Las distancias de los nervios trigémino, facial y estatoacústico son simétricas, sin cambios focales evidentes. La cisterna pontocerebelosa y la cavidad de Meckli están libres. Variación estacionaria asimétrica de la cisterna magna, siendo ligeramente más espaciosa.

La hipófisis no agrandada, los espacios supraselares están libres. Los nervios y tractos ópticos son simétricos, el quiasma óptico sin dislocación.

Supratentorial a la derecha frontal-lateralmente en la materia blanca periféricamente cerca de la corteza, es visible una pequeña lesión inespecífica de 2 mm hiperintensiva en la secuencia FLAIR T2, posibles cambios de gliosis en el espacio perivascular. De lo contrario, la señal de la materia blanca y gris del cerebro es normal. No hay signos de expansión, hemorragia. Estructuras amigdalo-hipocampales son simétricas. El sistema ventricular de forma regular, sin dilatación, con una ligera asimetría del ancho de los ventrículos laterales. Espacios externos del líquido cefalorraquídeo tienen un ancho razonable. Señal del sistema de bodega de huesos temporales y órbitas es normal. Estructuras orbitales son simétricas.

RES: El hallazgo intracraneal se encuentra prácticamente dentro de límites de la norma, solo se detectan pequeñas lesiones aisladas de la sustancia blanca del hemisferio derecho de carácter inespecífico.

Se entrega la descripción y la documentación de las imágenes en CD.

Paciente valorado por Danuše Chlumská, M.D. - Radióloga - 25. 03. 2020.

FAKULTNÍ NEMOCNICE BRNO
NEUROLOGICKÁ KLINIKA LF MU a FN BRNO

**Elektrofyziologická laboratoř, Neurologická klinika FN Brno**
Jihlavská 20, 625 00 Brno; tel.: 5 3223 2523, 5 3223 2368
jbednar@fnbrno.cz svohanka@fnbrno.cz zkadan@fnbrno.cz badamova@fnbrno.cz mvoborna@fnbrno.cz
evickova@fnbrno.cz zdenek.kadanka@fnbrno.cz jana.beck@fnbrno.cz mnemec@fnbrno.cz

Číslo pacienta: 339-2020
Jméno: Schwannaeuser Wulff, Krauff
Rodné číslo: 750106/9939
Pojišťovna: 111
Dg.:

Datum vyšetření: 06/05/2020
Pohlaví: Male
Věk: 45
Výška: 172 cm
Lékař: Dr.Parmová

## Conclusion

EMG z HKK prokazuje v kondukčních studiích normální nález.
V jehlové EMG normální nález ve všech vyšetřených svalech - myotom C5-C8 bilat. a m.trapezius bilat.

RES: bez průkazu radikulopatie C5-C8 bilat. či léze n.medianus bilat.

dr.Parmová

Fakultní nemocnice Brno
Neurologická klinika
lab. EMG a EP, tel.: 532 232 523
Jihlavská 20, 625 00 Brno
IČP: 72100043 ①

## Motor Nerve Conduction Studies

MNCS

| Nerve | Lat | | Amp | | CV | | F-M Lat | | Amp% | |
|---|---|---|---|---|---|---|---|---|---|---|
| | ms | Ref.Dev | mV | Ref.Dev | m/s | Ref.Dev | ms | Ref.Dev | % | Ref.Dev |
| **Medianus Motor Left** | | | | | | | | | | |
| Wrist - APB | 3.44 | -0.69 | 6.8 | -0.93 | | | **20.4** | -2.8 | | |
| Elbow-Wrist | 6.58 | | 7.2 | | 60.5 | | | | 5.9 | |
| **Medianus Motor Right** | | | | | | | | | | |
| Wrist - APB | 4.10 | 1.25 | 8.8 | -0.20 | | | 21.5 | -1.73 | | |
| Elbow-Wrist | 7.04 | | 8.8 | | 61.2 | | | | 0 | |
| **Ulnaris Motor Left** | | | | | | | | | | |
| Wrist - ADM | 2.63 | -1.74 | 12.3 | 0.45 | | | 23.4 | -0.41 | | |
| Bl. elbow-Wrist | 6.13 | | 11.6 | | 62.9 | | | | -5.7 | |
| **Ulnaris Motor Right** | | | | | | | | | | |
| Wrist - ADM | **2.50** | -2.2 | 13.9 | 1.12 | | | 23.8 | -0.077 | | |
| Bl. elbow-Wrist | 6.15 | | 13.6 | | 54.8 | | | | -2.2 | |

## Sensory Nerve Conduction Studies

SNCS

| Nerve | Peak Lat | | Amp | | CV | |
|---|---|---|---|---|---|---|
| | ms | Ref.Dev | uV | Ref.Dev | m/s | Ref.Dev |
| **SKT Sensory Left** | | | | | | |
| Zápěstí - 1.prstR | 2.79 | | 14.9 | | 58.8 | |
| Zápěstí - 1.prstM | 3.13 | | 19.2 | | 52.6 | |
| Zápěstí - 4.prstM | 3.60 | | 23.5 | | 51.7 | |
| Zápěstí - 4.prstU | 3.58 | | 17.4 | | 56.0 | |
| **SKT Sensory Right** | | | | | | |
| Zápěstí - 1.prstR | 2.88 | | 13.7 | | 55.8 | |
| Zápěstí - 1.prstM | 3.13 | | 33.9 | | 54.6 | |
| Zápěstí - 4.prstM | 3.52 | | 15.6 | | 53.4 | |
| Zápěstí - 4.prstU | 3.04 | | 13.1 | | 59.8 | |

Fakultní nemocnice Brno
Neurologická klinika
specializovaná amb., tel. 532 232 364
Jihlavská 20, 625 00 Brno
IČP: 72100367 ③

1

**Hospital Universitario de Brno - Clínica de Neurología - Laboratorio de electrofisiología - Informe de examen especializado.**

Conclusión:

Electromiografía (EMG) de miembros superiores (HKK) demuestra en el estudio de conducción hallazgos normales. En la electromiografía de agujas (EMG) hallazgos normales en todos los músculos examinados - miotoma C5-C8 bilateral y el músculo trapecio bilateral.

RES: Sin signos de radiculopatía C5-C8 bilateral, ó, daños del nervio mediano bilateral.

Paciente valorado por Olesja Parmová, M.D. - Neuróloga - 06. 05. 2020.

FAKULTNÍ NEMOCNICE BRNO

NEUROLOGICKÁ KLINIKA LF MU a FN BRNO

European Reference Network
for rare or low prevalence complex diseases
Network Neuromuscular Diseases (ERN EURO-NMD)
Member Fakultní nemocnice Brno – Česká republika

**Neuromuskulární centrum - EMG laboratoř**

*Jihlavská 20, 625 00 Brno, tel: 532 232 523*

**Pacient:** Krauff Schwanhaeuser
**r.č.:** 750106/9939

**Pohlaví:** Male
**Datum nar.:** 06.01.1975

**Datum vyš.:** 22.05.2020 08:09
**Věk:** 45 Years
**Výška:** 172 cm
**Hmotnost:** 88 kg
**BMI:** 29,7

Fakultní nemocnice Brno
Neurologická klinika
specializovaná amb., tel. 532 232 364
Jihlavská 20, 625 00 Brno
IČP: 72100367 ③

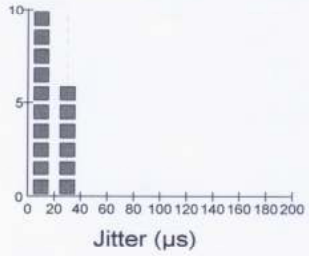
Krauff Schwanhaeuser 750106/9939 22.05.2020 08:09

| EMG Summary Table | | | | | | | | | | | |
|---|---|---|---|---|---|---|---|---|---|---|---|
| | | | Spontaneous | | | | | MUAP | | | Recruitment |
| Muscle | Nerve | Roots | IA | Fib | PSW | Fasc | H.F. | Amp | Dur. | PPP | Pattern |
| L. Orbicularis oculi | Trigeminal | Pons- | N | None | None | None | None | N | N | N | N |

## SFEMG - Stimulation

| Muscle | | N | Jitter µs | MIPI µs | MCD µs | MSD µs | Block | FR Hz |
|---|---|---|---|---|---|---|---|---|
| L Orbicularis oculi | # Pairs | 18 | | | | | | |
| | % Blocked | | | | | | 0 | |
| | Mean | | 18 | 3795 | 18 | 18 | - | 10 |
| | Median | | 19 | 3413 | 19 | 19 | - | 10 |
| | 1.1 Pair | 98 | 10 | 2280 | 10 | 10 | - | 10 |
| | 1.2 Pair | 99 | 13 | 3586 | 13 | 13 | - | 10 |
| | 1.3 Pair | 98 | 19 | 5723 | 19 | 19 | - | 10 |
| | 1.4 Pair | 98 | 17 | 8379 | 17 | 17 | - | 10 |
| | 2.1 Pair | 100 | 16 | 4383 | 16 | 17 | - | 10 |
| | 2.2 Pair | 100 | 22 | 4834 | 22 | 22 | - | 10 |
| | 2.3 Pair | 98 | 27 | 3239 | 27 | 27 | - | 10 |
| | 2.4 Pair | 100 | 19 | 5848 | 19 | 19 | - | 10 |
| | 3.1 Pair | 100 | 23 | 5396 | 23 | 23 | - | 10 |
| | 4.1 Pair | 100 | 9 | 2106 | 10 | 9 | - | 10 |
| | 4.2 Pair | 100 | 14 | 2828 | 14 | 14 | - | 10 |
| | 4.3 Pair | 78 | 20 | 1454 | 20 | 20 | - | 10 |
| | 5.1 Pair | 99 | 14 | 2927 | 14 | 15 | - | 10 |
| | 5.2 Pair | 100 | 7 | 1306 | 7 | 7 | - | 10 |
| | 6.1 Pair | 94 | 27 | 4963 | 27 | 28 | - | 10 |
| | 6.2 Pair | 95 | 18 | 4240 | 18 | 18 | - | 10 |
| | 6.3 Pair | 82 | 26 | 3128 | 26 | 26 | - | 10 |
| | 6.4 Pair | 96 | 24 | 1696 | 24 | 24 | - | 10 |

L Orbicularis oculi




**Závěr:** SF EMG m.orbicularis oculi l.sin.: Normální jiter, nejsou bloky. Vyšetření neprokazuje známky poruchy nervosvalového přenosu.

Dr.Bednařík

Fakultní nemocnice Brno
Neurologická klinika
lab. EMG a EP, tel.: 532 232 523
Jihlavská 20, 625 00 Brno
IČP: 72100043 ③



Fakultní nemocnice Brno
Neurologická klinika
specializovaná amb., tel. 532 232 364
Jihlavská 20, 625 00 Brno
IČP: 72100367 ③

Conclusión: Single Fiber Electromiografía (SF EMG) del músculo orbicular del ojo izquierdo: Jitter normal, no hay bloqueos. El examen no demuestra signos de lesiones de la conducción neuromuscular.

Paciente valorado por Profesor Josef Bednařík, Ph.D., Neurólogo - 22. 05. 2020 - 08:09.

**Neurologie Lidická s.r.o.**
Lidická 24, 602 00 Brno
Neurologická ambulance EEG, Tel.: 545 211 610

TruScan System
Deymed

Jméno: **MUDr. Schwanhauser Krauff** Pojištění: 111 Věk: 45 Adresa:
Rodné číslo: 7501069939 Pacient od: Praksová
Lékař: Praksová

DG.: tinnitus
Medikace:

Nahráno: 23.06.2020 17:19:11 Délka: 0:20:01 ID systému: AT24-19010006
Archivace: Soubor: R14.7501069939

Graf technicky a metodologicky správný.
Graf střední amplitudy se zachovalou areální diiferenciací, mediální synchronií a hemisferální organizací.
Základní aktivita nad zadními kvadranty alfa 10 Hz, cca 60 uV, modulovaná. AA a RF pozitivní synchronní.
Abnormita není přítomna.

FS driving 5-45 Hz symetricky.

HVN a HNÚ charakter záznamu nemění.

EKG 68/min pravidelná.

Závěr: záznam v normě, bez ložiskové, epi či paroxysmální abnormity.

Klin. korelace:
Normální záznam

Dr. Pikulová

Neurologie Lidická s.r.o.
MUDr. Petra Praksová, Ph.D.
tel. 545 211 610, www.neurologie-lidicka.cz

**Neurología Lidická s.r.o. - Brno.**

| | | | | |
|---|---|---|---|---|
| Neurología Lidická s.r.o.<br>Lidická 24, 602 00 Brno<br>Consulta externa neurológica EEG, Teléfono: 545 211 610 | | | | TruScan System<br>Deymed diagnostic |
| Nombre:<br>Número de registro: | Schwanhaeuser Krauff<br>M.D.<br>7501069939 | Seguro: 111<br>Paciente de: Praksová<br>Médico: Praksová | Edad: 45 | Dirección: |
| Diagnosis:<br>Medicación: | tinnitus | | | |
| Grabado: | 23.06.2020 17:19:11 | Longitud: 0:20:01 | Sistema ID: AT24-19010006 | |
| Archivado: | | Expediente: R14.7501069939 | | |

Grafica técnica y metodológicamente correcta.

Gráfico de amplitud media con diferenciación areal preservada, sincronía medial y organización hemisférica.

Actividad básica por encima de los cuadrantes alfa posteriores 10 Hz, aprox.60 uV, modulada. Respuesta de atenuación alfa y fenómeno de rebote sincrónico positivo.

Anomalía no presente.

Fotoestimulación: driving 5-45 Hz simétrico.

Hiperventilación por nariz y boca no cambian el carácter de la grabación.

ECG 68/min regular.

Conclusión: Grabación en norma, sin alteraciones focales epilépticas o paroxísticas

Correlación clínica: Grabación normal.

Descripción realizada por Hana Pikulová, M.D. - Neuróloga.

**Neurologie Lidická s.r.o.**
**MUDr. Petra Praksová, Ph.D.**
**Lidická 24 602 00 Brno**
**Tel: +420-545 211 610, www.neurologie-lidicka.cz**
**IČO 29319005**

**OPIS**

| | | | |
|---|---|---|---|
| **Pacient:** | Schwanhaeuser Wulff Kräuff Rainer | **Titul:** | MUDr., MBA, Ph.D., MA, Ph.D. |
| **Rodné číslo:** | 750106-9939 | **Povolání:** | Lékař |
| **Kód pojišťovny:** | 111 | **Zaměstnavatel:** | Masarykova Univerzita |
| **Bydliště:** | Hroznová 4, 603 00 Brno | **Telefon:** | 777-339790 |

# LÉKAŘSKÁ ZPRÁVA

Pacient přichází na vyšetření kvůli mnohočetným potížím (rozmazané vidění, tinnitus, vertigo, cefalea, dysestesies a parestesies horních končetin, problémy se spánkem), které se objevily poté, co prodělalkraneoencefalické trauma dřevěnou tyčí od plotu do levé části lebky dne 02. 09. 2019.
Pacient přináší lékařskou dokumentaci z Kolumbie (Clínica La Colina, Idime) a z vyšetření v České republice (Fakultní nemocnice Brno). Průběh léčby byl následující:

**17. 09. 2019**
**Fakultní nemocnice Brno - Oční klinika - Zpráva o ambulantním vyšetření.**
Pacient přichází na naší ambulanci kvůli oční symptomatologii po úrazu hlavy, který se stal 2. září 2019 na staveništi. Pacient předkládá lékařskou dokumentaci z Kolumbie. Bezvědomí, zamlžené vidění má levým okem, tinnitus, úraz cervikální páteře.
Pacient odeslán na následující vyšetření:
**Ultrazvuk ODS (oculus dexter et siniter) - Quantel Medical Aviso S.V.5.0.1:** proveden Ing. Moussou Goutaibem. Dokument obsahuje 1 stránku.
Na sonogramech ODS, fakické bulby normální konfigurace. Ve sklivci jsou opacity / lehce více na OS. Retina do periferií leží. Sonograf retrobulbárního prostoru bez patologických změn.
**Perimetr / Campimetrie (Full field 120 point Screening test) - Carl Zeiss Meditec:**
Perimetr v normě v obou očích.
**Topografie rohovky - Orbscan:** OK.
**Oční koherenční tomografie (OCT) - Spectralis - Tracking Laser Tomography:** provedena Ing. Moussou Goutaibem.
OCT makuly, papila RNFL (retinal nerve fiber layer) v normě.

Kontrola Oculi Dexter et Sinister (KODS): oči klidné, spojivka bez hyperemie, rohovka dole u 5 hodin s jemnou vaskularizací přes limbus, asi 1,5 mm, jinak rohovky hladké, lesklé, transparentní. Přední komora střední, čirá, iris klidné, zornice 3x3 mm, reaguje, fakia, v artificiální mydriáza, čočka na Oculus Sinister lehce opakní.
Biomikroskopie fundu obou oči (FMN ODS): papila ohraničená, makula intatkní, retina leží, dole degenerace, laserový baráž, na Oculus Sinister ve sklivci zákalky - nelze vyloučit jemnou disperzi erytrocytů.
RES: ODS: Myopia levis.
Degenerace retinae peripherica.
OS: Pokles visu k došetření - nelze vyloučit jemnou disperzi erytrocytů ve sklivci.

Vydány žádanky na neurologii a otorinolaryngologii.
Pacient objednán na ERG a VEP 20. 9. 2019 a s výsledky kontrola.

Vydány žádanky na neurologii a otorinolaryngologii.

Pacienta vyšetřila MUDr. Lenka Michalcová, Ph.D. - oftalmolog - 17. 09. 2019 - 12:34.

---

23 -09- 2020

72 420 001 Neurologie Lidická s.r.o. MUDr. Petra Praksová, Ph.D. Lidická 24, 602 00 Brno střed IČO 29319005 tel. 545 211 610, www.neurologie-lidicka.cz

**Neurologie Lidická s.r.o.**
**MUDr. Petra Praksová, Ph.D.**
**Lidická 24 602 00 Brno**
**Tel: +420-545 211 610, www.neurologie-lidicka.cz**
**IČO 29319005**

| | | | |
|---|---|---|---|
| **Pacient:** | Schwanhaeuser Wulff Kräuff Rainer | **Titul:** | MUDr., MBA, Ph.D., MA, Ph.D. |
| **Rodné číslo:** | 750106-9939 | **Povolání:** | Lékař |
| **Kód pojišťovny:** | 111 | **Zaměstnavatel:** | Masarykova Univerzita |
| **Bydliště:** | Hroznová 4, 603 00 Brno | **Telefon:** | 777-339790 |

**17. 09. 2019**
**Fakultní nemocnice Brno - Oční klinika - Žádanka na ambulanci.**
Vydána žádanka na neurologii.
Prosím o neurologické vyšetření u pacienta po úrazu hlavy 09. 09. 2019.
Nyní potíže s viděním levého oka, tinnitus.
Subjektivně: Parestezie horních končetin. CT hlavy + MRI přiloženo.
Děkuji.

Pacienta vyšetřila MUDr. Lenka Michalcová, Ph.D. - oftalmolog - 17. 09. 2019 - 12:32.

---

**17. 09. 2019**
**Fakultní nemocnice Brno - Oční klinika - Žádanka na ambulanci.**
Vydána žádanka na otorinolaryngologii.
Prosím o neurologické vyšetření u pacienta po úrazu hlavy 09. 09. 2019.
Nyní potíže s viděním levého oka, tinnitus.
Subjektivně: Parestezie horních končetin. CT hlavy + MRI přiloženo.
Děkuji.

Pacienta vyšetřila MUDr. Lenka Michalcová, Ph.D. - oftalmolog - 17. 09. 2019 - 12:33.

---

**20. 09. 2019**
**Fakultní nemocnice Brno - Oční klinika - Zpráva o ambulantním vyšetření.**
**Visual Evoked Potentials (VEP) - Tomey EP-1000:**
Interpretace MUDr. Jan Souček - oftalmolog.
Pattern VEP ODS: funkce zrakové dráhy obou očí v normě.

Pacienta vyšetřil MUDr. Jan Souček - oftalmolog - neuro-oftalmolog 20. 09. 2019 - 08:08.

---

**01. 10. 2019**
**Fakultní nemocnice Brno - Oční klinika - Zpráva o ambulantním vyšetření.**
Pacient přichází na kontrolu s MUDr. Lenkou Michalcovou, Ph.D. - oftalmolog.
Subjektivně stejné. Levé oko vidí rozostřeně, jako zdvojeně na počítači. Musí na práci používat jedno oko - pravé.
Kontrola Oculi Dexter et Sinister (KODS): oči klidné, spojivka bez hyperemie, rohovka hladká, lesklá, transparentní, na Oculus Dextri dole u 5 hodin s jemnou vaskularizací přes limbus. Přední komora střední, čirá, iris klidné, zornice 3x3 mm, reaguje, fakia.
Pacient odeslán na následující vyšetření:
**Ultrazvuk OS (oculus siniter) - Quantel Medical Aviso S V.5.0.1:** proveden Ing. Moussou Goutaibem.
Ultrazvuk Oculus Sinister (UZV OS): fakický bulbus. Ve sklivci jsou opacitaes a jeho zadní ablace retina leží. Před zadním pólem jsou pohyblivé opacitaes / viz foto OCT/.
**Oční koherenční tomografie - Spectralis - Tracking Laser Tomography:** provedena Ing. Moussou Goutaibem.
Fyziologický nález.

23 -09- 2020

72
420
001

**LÉKAŘSKÁ ZPRÁVA**- Stránka **2** z **52**

**Neurologie Lidická s.r.o.**
**MUDr. Petra Praksová, Ph.D.**
**Lidická 24 602 00 Brno**
**Tel: +420-545 211 610, www.neurologie-lidicka.cz**
**IČO 29319005**

| | | | |
|---|---|---|---|
| **Pacient:** | Schwanhaeuser Wulff Kräuff Rainer | **Titul:** | MUDr., MBA, Ph.D., MA, Ph.D. |
| **Rodné číslo:** | 750106-9939 | **Povolání:** | Lékař |
| **Kód pojišťovny:** | 111 | **Zaměstnavatel:** | Masarykova Univerzita |
| **Bydliště:** | Hroznová 4, 603 00 Brno | **Telefon:** | 777-339790 |

RES: ODS: Myopia levis.
Degenerace retinae peripherica.
OS: Opacitaes corporae vitrei, nelze vyloučit hemoftalmus, disperzi erytrocytů -
Nelze vyloučit poúrazový stav z 02. 09. 2019.

Doporučena kontrola za 2 měsíce, užívat Wobenzym tablety 3-3-3.
Dále doporučeno neurologické vyšetření, eventuálně neurochirurgické vyšetření.
U nás neuro-oftalmologické vyšetření s Dr. Michalcem.
ORL vyšetření objednáno.

Pacienta vyšetřila MUDr. Lenka Michalcová, Ph.D. - oftalmolog - 01. 10. 2019 - 10:53.

---

**1. 10. 2019**
**Fakultní nemocnice Brno - Neurologická klinika - Zpráva o ambulantním vyšetření.**
Předchorobí: Odchlípení sítnice vlevo, pigmentace na kůži tváře, tinnitus v levém uchu.
Farmakologická Anamnéza: Xados.
Alergie: Erytromycin.
Fyziologické Funkce: Zrak korigován, tinnitus vlevo, pokles sluchu částečně vlevo, močení a stolice v normě.
Nynější Onemocnění: od 09. 09. 2019 měl úraz hlavy, tyčí od plotu, následek přechodná ztráta vědomí, zvracení, komoce mozku. Přetrvává tinnitus vlevo a dysestezie mezi I. a II. prstem a někdy brnění malíkové strany levého předloktí, někdy přechodně brnění I. Až III. Prstu a přilehlé části dlaně, někdy pocit přechodného brnění v oblasti ramene a přilehlé zevní části paže. Bez oslabení levé horní končetiny (LHK) nebo neobratnosti levé ruky. Pravá horní končetina (PHK) a dolní končetiny (DKK) bez potíží.
MRI mozku nález v normě a MRI C páteře, kde v úrovni C4-5 protruze centrální bez kontaktu s míchou, dále v úrovni C5-6 protruze posterolaterální s kontaktem kořene C6 vlevo.
Objektivní vyšetření: Tlak krevní 130/75, Pulz 78/minut, Teplotu 36,6C.
Lucidní, spolupracuje, bez poruchy řeči, polykání.
Hlavové nervy (HNN): normální.
Horní končetiny (HKK): tvar a tonus normální, reflexy C5-8 symetrické, střední, bez parézy, bez poruchy akrální obratnosti, bez patologických reflexů. Citlivost dysestezie v oblasti prostoru mezi I. A II. prstem levé ruky.
Dolní končetiny (DKK): tvar normální, stoj na patách a špičkách svede bilaterálně, chůze normální, bez poruchy citlivosti. Meningeální jevy negativní. Páteř: volná.
RES: Suspektní kořenové dráždění C6 vlevo, paroxysmální, parestezie, dysestezie, bez parézy, trvání několik týdnů, po úrazu hlavy dne 09. 09. 2019, kdy byla komoce mozková, dle MRI C páteře protruze disku v úrovni C5-6 s kontaktem kořene C6 vlevo, víz. Snímek.
Tinnitus vlevo k došetření.
Doporučení: Pacient se objedná k vyšetření EMG levé horní končetiny (LHK) na neurologické klinice Fakultní nemocnice Brno v 12 patře (žádanka vystavena) pro podezření na radikulopatii C6 lateris sinistri, s výsledkem kontrola zde na Nízkoprahový Urgentní Příjem Fakultní nemocnice Brno (NUP FNB). Pacient poučen.

Pacienta vyšetřil MUDr. Igor Urbanek - neurolog - 01. 10. 2019 - 12:10:32.

---

23 -09- 2020



72 420 001 Neurologie Lidická s.r.o. MUDr. Petra Praksová, Ph.D.

**Neurologie Lidická s.r.o.**
**MUDr. Petra Praksová, Ph.D.**
**Lidická 24 602 00 Brno**
**Tel: +420-545 211 610, www.neurologie-lidicka.cz**
**IČO 29319005**

| | | | |
|---|---|---|---|
| **Pacient:** | Schwanhaeuser Wulff Kräuff Rainer | **Titul:** | MUDr., MBA, Ph.D., MA, Ph.D. |
| **Rodné číslo:** | 750106-9939 | **Povolání:** | Lékař |
| **Kód pojišťovny:** | 111 | **Zaměstnavatel:** | Masarykova Univerzita |
| **Bydliště:** | Hroznová 4, 603 00 Brno | **Telefon:** | 777-339790 |

**14. 10. 2019**
**Fakultní nemocnice Brno - Neurologická klinika - Žádanka na elektromyografické vyšetření.**
Zdůvodnění diagnóza: Suspektní kořenové dráždění C6 vlevo, paroxysmální, parestezie, dysestezie, bez parézy, trvání několik týdnů, po úrazu hlavy dne 09. 09. 2019, kdy byla komoce mozková, dle MRI C páteře protruze disku v úrovní C5-6 s kontaktem kořene C6 vlevo, víz. Snímek.
Očekávaný přínos vyšetření: Známky radikulopatie?

Pacienta vyšetřil MUDr. Igor Urbanek - neurolog - 14. 10. 2019 - 08:59.

---

**14. 10. 2019**
**Fakultní nemocnice Brno - Neurologická klinika - Elektrofyziologická laboratoř - Zpráva o specializovaném vyšetření.**
Conclusion:
Konduktivní studie v normě.
Jedlová EMG v normě.
RES: Bez známek radikulopatie C5-8 lateris sinistri.

Pacienta vyšetřil MUDr. Zdeněk Kadaňka mladý - neurolog - 14. 10. 2019.

---

**14. 10. 2019**
**Fakultní nemocnice Brno - Neurologická klinika - Zpráva o ambulantním vyšetření.**
Osobní Anamnéza: melasma, odchlípení sítnice oculi dextri et sinistri (ODS), sledován od roku 2000.
Farmakologické Anamnéza: bez pravidelné medikace.
Nynější Onemocnění: od 09. 09. 2019 měl úraz hlavy, tyčí od plotu, následek přechodná ztráta vědomí, zvracení, komoce mozku. Přetrvává tinnitus vlevo a dysestezie mezi I. a II. prstem a přilehlé části dlaně, někdy pocit přechodného brnění v oblasti ramene a přilehlé zevní části paže. Bez oslabení levé horní končetiny (LHK) nebo neobratnosti levé ruky. Potíže jsou při delší práci na počítači, nejsou stálé. Pravá horní končetina (PHK) a dolní končetiny (DKK) bez potíží.
MRI mozku nález v normě a MRI C páteře, kde v úrovní C4-5 protruze centrální bez kontaktu s míchou, dále v úrovní C5-6 protruze posterolaterální s kontaktem kořene C6 vlevo.
EMG C5-8, 14. 09. 2019 bez známek radikulopatie.
Objektivní vyšetření: Lucidní, spolupracuje, bez poruchy řeči, polykání.
Hlavové nervy (HNN): normální.
Horní končetiny (HKK): tvar a tonus normální, reflexy C5-8 symetrické, střední, bez parézy, bez poruchy akrální obratnosti, bez patologických reflexů, sense v normě.
Dolní končetiny (DKK): tvar normální, stoj na patách a špičkách svede bilaterálně, chůze normální, bez poruchy citlivosti. Meningeální jevy negativní. Páteř: volná.
RES: Cervikokraniální syndrom s přechodnými paresteziemi a dysestezií do levé horní končetiny (LHK), vznik po úrazu 09. 09. 2019, kdy byla komoce mozková, dle MRI C páteře protruze disku v úrovní C5-6 s kontaktem kořene C6 vlevo, EMG C5-8 v normě, bez známek radikulopatie.
Doporučení: vhodná rehabilitace v místě bydliště, při přetrvávajících potížích kontrola v neurologické ambulanci v místě bydliště.

Pacienta vyšetřila MUDr. Kateřina Jurisová - neurolog - 14. 10. 2019 - 10:36:32.

---



72 420 001
23 -09- 2020

**Neurologie Lidická s.r.o.**
**MUDr. Petra Praksová, Ph.D.**
**Lidická 24 602 00 Brno**
**Tel: +420-545 211 610, www.neurologie-lidicka.cz**
**IČO 29319005**

| | | | |
|---|---|---|---|
| **Pacient:** | Schwanhaeuser Wulff Kräuff Rainer | **Titul:** | MUDr., MBA, Ph.D., MA, Ph.D. |
| **Rodné číslo:** | 750106-9939 | **Povolání:** | Lékař |
| **Kód pojišťovny:** | 111 | **Zaměstnavatel:** | Masarykova Univerzita |
| **Bydliště:** | Hroznová 4, 603 00 Brno | **Telefon:** | 777-339790 |

**17. 10. 2019**
**Fakultní nemocnice Brno - Otorinolaryngologická oddělení - Zpráva o ambulantním vyšetření.**
Objektivní vyšetření: Počátek vyšetření: 17. 10. 2019 13:49.
02. 09. 2019 byl udeřen dřevěnou tyčí do hlavy. Následně asi 10 minutová ztráta vědomí, nauzea, vomitus. Od té doby přetrvává ušní šelest v levém uchu, nemůže spát. Zpočátku měl cca týden závratě, ty nyní vymizely.
Vyšetřen na neurologii, včetně CT i MR mozku.
Otoskopicky klidné, nos, hltan, zevně nihil.
Audio: normacuse.
ATA IP reflexy výbavné.
Ušní šelest dávaný do souvislosti s úrazem.
Zkusmo Betaserc, Stilnox, kontrola zde za 2 měsíce.

Pacient byl poučen o možném doplatku na předepsaný lék.
Recept: 1x Betaserc 24, 24mg tabletas no recubiertas (TBL NOB) 100 1-0-1
Pacient byl poučen o možném doplatku na předepsaný lék.
Recept: 1x Betaserc 24, 24mg tabletas no recubiertas (TBL NOB) 100 1-0-1
2x Stilnox 10mg tabletas recubiertas (TBL FLM) 20 1 tableta na spaní.

Pacienta vyšetřil MUDr. Ivan Svoboda - otorinolaryngolog - 17. 10. 2019 - 14:33.

---

**04. 11. 2019**
**Fakultní nemocnice Brno - Oční klinika - Zpráva o ambulantním vyšetření.**
Pacient přichází na kontrolní vyšetření s Dr. Lenkou Michalcovou. Subjektivně stejné. Levé oko vidí stále rozostřeně, ORL - tinnitus přetrvává.
Kontrola Oculi Dexter et Sinister (KODS): oči klidné, spojivka bez hyperemie, rohovka hladká, lesklá, transparentní, na Oculus Dextri dole u 5 hodin jemná vaskularizace přes limbus – idem. Přední komora střední, čirá, iris klidné, zornice 3x3 mm, reaguje, fakia.
Pacient odeslán na následující vyšetření:
**Ultrazvuk ODS (oculus dextri et siniter) - Quantel Medical Aviso S V.5.0.1:** proveden MUDr. Radoslavou Uhmannovou. Dokument obsahuje 3 stránky.
UZV ODS: fakické bulby normální konfigurace. Ve sklivci jsou bilaterálně drobné desorganizace. Nicméně vlevo jsou patrny i v oblasti před zadním pólem. Toho času bez zadní ablace zadní sklivcové membrány (ZSM). Ležící retina.
RES: ODS: Desorganizace sklivce.
OS: před zadním pólem s mírnou kondenzací bez trakcí či amoce.

**Oční koherenční tomografie - Spectralis - Tracking Laser Tomography:** provedena Ing. Moussou Goutaibem.
Fyziologická foveolární deprese, bez defektů v sítnicových vrstvách. Nad foveolou je patrná lehká kondenzace sklivce, nejedná se o zhoršení stavu, spíše o změnu tvaru a její pozice v čase.
OCT OS: Foveální deprese, kondenzace sklivce před makulou - viz foto.

RES: ODS: Myopia levis.
Degenerace retinae peripherica.
Desorganizace sklivce.
OS: Před zadním pólem s kondenzací.

23 -09- 2020

**Neurologie Lidická s.r.o.**
**MUDr. Petra Praksová, Ph.D.**
**Lidická 24 602 00 Brno**
**Tel: +420-545 211 610, www.neurologie-lidicka.cz**
**IČO 29319005**

| | | | |
|---|---|---|---|
| **Pacient:** | Schwanhaeuser Wulff Kräuff Rainer | **Titul:** | MUDr., MBA, Ph.D., MA, Ph.D. |
| **Rodné číslo:** | 750106-9939 | **Povolání:** | Lékař |
| **Kód pojišťovny:** | 111 | **Zaměstnavatel:** | Masarykova Univerzita |
| **Bydliště:** | Hroznová 4, 603 00 Brno | **Telefon:** | 777-339790 |

Doporučena kontrola za 2 měsíce, užívat Wobenzym tablety 3-3-3.
Dále doporučeno neurologické vyšetření.

Pacienta vyšetřila MUDr. Lenka Michalcová, Ph.D. - oftalmolog - 04. 11. 2019 - 14:57.

---

**07. 11. 2019**
**Neurologie Lidická s.r.o. - Brno.**
Subjektivně: Dne 02. 09. 2019 ho uhodila dřevěná tyč 20-30 kilogramů do levého temene, byl asi 10 minut v bezvědomí. Byl vyšetřen v nemocnici, měl CT mozku a RTG. Od té doby cítí brnění levého předloktí, prstů, občas cítí slabost levé ruky. Měsíc měl bolesti hlavy a za krkem se šířením do levé ruky. Nyní mu vadí tinnitus obou uší. Vidí rozmazaně na levé oko. Na počítač se dívá pouze pravým okem. Brnění nohou nemá. Třikrát při změně polohy měl závratě. Zapomíná. Špatně spí pro tinnitus.
07. 09. 2019 MRI C páteře, protruze disků, v C5/6 hernie v kontaktu s míchou a s kořenem C6 vlevo.
07. 09. 2019 MRI mozku s normálním nálezem.
14. 10. 2019 elektromyografie (EMG) bez známek radikulopatie C5-8 lateris dextri.
Na nočním myopia levis, degeneratio retinae periferní, dezorganizace sklivce před zadním polem s kondenzací na Oculus Sinister (OS).
Rodinná Anamnéza (RA): bez sledovaných onemocnění
Osobní anamnéza (OA): hyperpigmentace ve tváři s lichenoidním nálezem, doporučeno zvažovat lupus erytematodes od 2015, vřed dvanácterníku, stav po artroskopii kyčlí po pádu, rhinoplastika.
Farmakologická anamnéza (FA): Pantoprazol, Betaserc 24 mg 1-0-1, Xados, ginko.
Alergie: erytromycin.
Abúzus: nekouří, alkohol 1x týdně 2-3 piva, kořalka.
Pracovní anamnéza (PA): pracuje na preventivním lékařství.
Fyziologické funkce (FF): tinnitus bilaterální, krátkozrakost, přibral 10 kg za rok, nyní zhubl 5 kg, chuť k jídlu normální, nálada nyní horší, jinak normální.
Objektivní vyšetření: 85 kg, 171 cm, tlak 99/73, pulz 73/min., lucidní, spolupracuje, řeč v normě. HLAVOVÉ NERVY: zornice izokorické, reagují, bulby ve středním postavení, volně hybné, bez nystagmu, mimika symetrická, takt cítí v normě. HORNÍ KONČETINY: reflexy C5-8 symetrické, střední, Mingazzini bilaterálně negativní, taxe cílené, takt cítí v normě, ladička 8/8 bilaterálně, stisk symetrický, vydatný, flexe a extenze lokte symetrická. DOLNÍ KONČETINY: reflexy L2-S2 symetrické, střední, Mingazzini bilaterálně negativní, taxe cílené, takt cítí v normě, bez patologické reakce, ladička 8/8 bilaterálně, bez patologické reakce. Meningeální není. V Bracht-Rosemberg test v normě. Unterberger v normě. Páteř postavení osové, poklep nebolí, lehká porucha dynamiky C páteře.

RES: Trauma lebky s komocí mozkovou dne 2/9/2019, následně přetrvávající tinnitus, cervikobrachialgie vlevo, porucha vízu Oculus Sinister (OS). Dle MRI mozku a C míchy hernie disku C5/6 v kontaktu s míchou a kořenem C6 vlevo. Na očním nálezy degenerativních změn s kondenzací ve sklivci na Oculus Sinister (OS). Objektivně neurologicky lehká porucha dynamiky C páteře.
Doporučení: Pokračovat v léčbě Betasercem, kontrola na očním a ORL, jak plánována. Vystavuji doporučení na rehabilitaci C páteře a elektrofyziologické vyšetření - Sensitivní evokované potenciály (SEP), Motorické evokované potenciály (MEP), Kmenové sluchové evokované kmenové potenciály (BAEP).
Naše kontrola s výsledky: 28. 11. 2019 v 15:45 hodin.
Plánována rehabilitace.
Závěr: Odeslán k vyšetření (poukaz „K") dne 07. 11. 2019.

23 -09- 2020

72 420 001 Neurologie Lidická s.r.o. MUDr. Petra Praksová, Ph.D. Lidická 24 602 00 Brno-střed IČO 29319005 tel: 545 211 610, www.neurologie-lidicka.cz

**LÉKAŘSKÁ ZPRÁVA**- Stránka **6** z **52**

**Neurologie Lidická s.r.o.**
**MUDr. Petra Praksová, Ph.D.**
**Lidická 24 602 00 Brno**
**Tel: +420-545 211 610, www.neurologie-lidicka.cz**
**IČO 29319005**

| | | | |
|---|---|---|---|
| **Pacient:** | Schwanhaeuser Wulff Kräuff Rainer | **Titul:** | MUDr., MBA, Ph.D., MA, Ph.D. |
| **Rodné číslo:** | 750106-9939 | **Povolání:** | Lékař |
| **Kód pojišťovny:** | 111 | **Zaměstnavatel:** | Masarykova Univerzita |
| **Bydliště:** | Hroznová 4, 603 00 Brno | **Telefon:** | 777-339790 |

Datum vyšetření: 07. 11. 2019
Vyšetřující lékař: **MUDr. Petra Praksová, Ph.D.**
**Neurolog**

---

**07. 11. 2019**
**Neurologie Lidická s.r.o. - Brno.**
Vystavuje se poukaz na vyšetření / ošetření: sensitivní evokované potenciály (SEP) nervus medianus a nervus tibialis, akusticky evokované kmenové potenciály (BAEP), motorické evokované potenciály (MEP) horních končetin a dolních končetin.
Trauma lebky s komocí mozkovou dne 02. 09. 2019, následně přetrvávající tinnitus, cervikobrachialgie vlevo, porucha vízu Oculus Sinister (OS). Dle MRI mozku a C míchy hernie disku C5/6 v kontaktu s míchou a kořenem C6 vlevo. Na očním nálezy.
Poznámka: K vyloučení léze centrálních drah. Děkuji.
Datum vyšetření: 07. 11. 2019
Vyšetřující lékař: **MUDr. Petra Praksová, Ph.D.**
**Neurolog**

---

**07. 11. 2019**
**Neurologie Lidická s.r.o. - Brno.**
Vystavuje se poukaz na vyšetření / ošetření: rehabilitace C páteře.
Trauma lebky s komocí mozkovou dne 02. 09. 2019, následně přetrvávající tinnitus, cervikobrachialgie vlevo, porucha vízu Oculus Sinister (OS). Dle MRI mozku a C míchy hernie disku C5/6 v kontaktu s míchou a kořenem C6 vlevo.
Datum vyšetření: 07. 11. 2019
Vyšetřující lékař: **MUDr. Petra Praksová, Ph.D.**
**Neurolog**

---

**18. 11. 2019**
**Fakultní nemocnice Brno - Rehabilitační oddělení - Zpráva o ambulantním vyšetření.**
Nález: Pacient s doporučením rehabilitace z neurologie.
Pacient po úrazu hlavy (tyčí od plotu), následně komoce, zvracení. Dne 02. 09. 2019.
MRI mozku - nález v normě.
MRI C páteře - C 4-5 protruze centrální bez kontaktu s míchou, v úrovni C5-6 protruze posterolaterální s kontaktem kořene C6 vlevo.
Elektromyografie C5-8 14. 10. 2019: bez známek radikulopatie.
Subjektivně se nyní cítí lépe, občasné brnění v palci levé ruky, tinitus, poruchy vízu - došetřeno.
Objektivně: orientován, hypertonus horních trapézů, slabší mezilopatkové svalstvo, ramena v protrakci, rozdílný tvar ramenou.
Osobní anamnéza (OA): bolesti kyčlí - po traumat luxaci.
Farmakologická anamnéza (FA): pantoprazol.
Alergie: erytromycin.

23 -09- 2019

72 420 001 Neurologie Lidická s.r.o. MUDr. Petra Praksová, Ph.D. Lidická 24, 602 00 Brno střed IČ: 29319005 tel: 545 211 610 www.neurologie-lidicka.cz

Diagnóza: Kraneo-cervikální (CC) syndrom, s přechodnými paresteziemi a dysestezií do levé horní končetiny (LHK), vznik po úrazu 2. 9. 2019, kdy komoce mozková, dle MRI C-páteře protruze disku v úrovni C5-6 s kontaktem kořene C6 vlevo, EMG C5-8 v normě, bez známek radikulopatie. Tinitus.

**Neurologie Lidická s.r.o.**
**MUDr. Petra Praksová, Ph.D.**
**Lidická 24 602 00 Brno**
**Tel: +420-545 211 610, www.neurologie-lidicka.cz**
**IČO 29319005**

| | | | |
|---|---|---|---|
| **Pacient:** | Schwanhaeuser Wulff Kräuff Rainer | **Titul:** | MUDr., MBA, Ph.D., MA, Ph.D. |
| **Rodné číslo:** | 750106-9939 | **Povolání:** | Lékař |
| **Kód pojišťovny:** | 111 | **Zaměstnavatel:** | Masarykova Univerzita |
| **Bydliště:** | Hroznová 4, 603 00 Brno | **Telefon:** | 777-339790 |

Kinezioterapie rozbor vstupy:
Indikována kinezioterapie I a II, šetrné trakce Cervikální páteře (Cp), mobilizace, Měkké techniky (MT), Post-izometrická relaxace (PIR) na zkrácení svalů, posílení ochablých, edukace stran cvičení na doma, 8x.
Phyaction 787 program 41 na šíji, 8 x
Ultrazvuk (UZ) na paravertebrální (PV) svalstvo šíje a úpony krátkých extensorů šíje na occiputu frekvence 2/8 hlavice 1 Mhz 0,5 W/cm2, 15 minut, 8 x
Kontrola při potížích po dobrání procedur.

Pacienta vyšetřila MUDr. Zuzana Stiborová - Rehabilitační a fyzikální medicína - 18. 11. 2019 - 09:37.

---

**21. 11. 2019**
**Fakultní nemocnice Brno - Neurologická klinika - Elektrofyziologická laboratoř - Zpráva o specializovaném vyšetření.**
Conclusion:
MEP k horních končetin (HKK) a dolních končetin (DKK) vykazuje normální poměry v periferní i centrální časti motorické dráhy.

Pacienta vyšetřil Prof. MUDr. Zdeněk Kadaňka, Ph.D. - neurolog - 21. 11. 2019.

---

**21. 11. 2019**
**Fakultní nemocnice Brno - Neurologická klinika - Elektrofyziologická laboratoř - Zpráva o specializovaném vyšetření.**
Výsledky vyšetření a závěr:
Kmenové sluchové evokované kmenové potenciály (BAEP): oboustranně dobře reprodukovatelný a spolehlivě diferencovatelný záznam, latence intervalů jsou v normě. Jedná se o normální nález.
Sensitivní evokované potenciály (SEP) nervus medianus: oboustranně dobře diferencovatelný a reprodukovatelný záznam, latence intervalů jednotlivých komponentů jsou v normě. Jedná se o normální nález.
Sensitivní evokované potenciály (SEP) nervus tibialis: oboustranně dobře diferencovatelný a reprodukovatelný záznam, latence intervalů jsou v normě. Jedná se o normální nález.

Pacienta vyšetřil MUDr. Martin Němec - neurolog - 21. 11. 2019.

---

23 -09- 2020

72 420 001 Neurologie Lidická s.r.o. Praksová, Ph.D. 603 Brno-střed tel: 545 211 610, www.neurologie-lidicka.cz

**28. 11. 2019**
**Neurologie Lidická s.r.o. - Brno.**
Motorické evokované potenciály (MEP) horních končetin a dolních končetin: nález v mezích normy.
Akusticky evokované kmenové potenciály (BAEP): nález v normě.
Sensitivní evokované potenciály nervus medianus: v normě.
Sensitivní evokované potenciály nervus tibialis: v normě.
Subjektivně se mu zhoršuje tinnitus. Bolesti vystřelující do levé ruky se zmenšují.
Objektivní vyšetření: 85 kg, 171 cm, tlak 96/70, pulz 69/min., lucidní, spolupracuje, řeč v normě. HLAVOVÉ NERVY: zornice izokorické, reagují, bulby ve středním postavení, volně hybné, bez nystagmu, mimika symetrická, takt cítí v normě. HORNÍ KONČETINY: reflexy C5-8 symetrické, střední, Mingazzini bilaterálně negativní, taxe cílené, takt cítí v normě, ladička 8/8 bilaterálně, stisk

**Neurologie Lidická s.r.o.**
**MUDr. Petra Praksová, Ph.D.**
**Lidická 24 602 00 Brno**
**Tel: +420-545 211 610, www.neurologie-lidicka.cz**
**IČO 29319005**

| | | | |
|---|---|---|---|
| **Pacient:** | Schwanhaeuser Wulff Kräuff Rainer | **Titul:** | MUDr., MBA, Ph.D., MA, Ph.D. |
| **Rodné číslo:** | 750106-9939 | **Povolání:** | Lékař |
| **Kód pojišťovny:** | 111 | **Zaměstnavatel:** | Masarykova Univerzita |
| **Bydliště:** | Hroznová 4, 603 00 Brno | **Telefon:** | 777-339790 |

symetrický, vydatný, flexe a extenze lokte symetrická. DOLNÍ KONČETINY: reflexy L2-S2 symetrické, střední, Mingazzini bilaterálně negativní, taxe cílené, takt cítí v normě, bez patologické reakce, ladička 8/8 bilaterálně, bez patologické reakce. Meningeální není. V Bracht-Rosemberg test v normě. Unterberger v normě. Páteř postavení osové, poklep nebolí, lehká porucha dynamiky C páteře.

RES: Trauma lebky s komocí mozkovou dne 02. 09. 2019, následně přetrvávající tinnitus, cervikobrachialgie vlevo, porucha vízu Oculus Sinister (OS). Dle MRI mozku a C míchy hernie disku C5/6 v kontaktu s míchou a kořenem C6 vlevo. Na očním nálezy degenerativních změn s kondenzací ve sklivci na Oculus Sinister (OS), sensitivní evokované potenciály (SEP), motorické evokované potenciály (MEP), vyšetření akusticky evokovaných kmenových potenciálů (BAEP) v normě. Objektivně neurologicky lehká porucha dynamiky C páteře.
Doporučení: Kontrola na ORL s výsledky našeho vyšetření. Pokračovat v rehabilitacích. Naše kontrola: 09. 12. 2019 v 10:15 hodin.
Datum vyšetření: 28. 11. 2019
Vyšetřující lékař: **MUDr. Petra Praksová, Ph.D.**
**Neurolog**

---

**04. 12. 2019**
**Fakultní nemocnice Brno - Rehabilitační oddělení - Fyzioterapie.**
- Kinezioterapie.
- Ultrazvuk - paravertebrální (PV) svalstvo - 1 Mhz 0,5 W/cm2, 15 minut.
- Elektroterapie - Phyaction 787 - Program 41 - šíji.

---

**05. 12. 2019**
**Fakultní nemocnice Brno - Otorinolaryngologická oddělení - Zpráva o ambulantním vyšetření.**
Objektivní vyšetření: Počátek vyšetření: 05. 12. 2019 14:15.
Vyšetření akusticky evokovaných kmenových potenciálů (BAEP) v normě, provedeno na neurologii.
Otoskopicky klidné, epifaryngoskopicky volné.
Nadále Betaserc, kontrola u mne za 4 měsíce.

Pacienta vyšetřil MUDr. Ivan Svoboda - otorinolaryngolog - 05. 12. 2019 - 14:19.

---

**06. 12. 2019**
**Fakultní nemocnice Brno - Rehabilitační oddělení - Fyzioterapie.**
- Kinezioterapie.
- Ultrazvuk - paravertebrální (PV) svalstvo - 1 Mhz 0,5 W/cm2, 15 minut.
- Elektroterapie - Phyaction 787 - Program 41 - šíji.

---

**09. 12. 2019**
**Neurologie Lidická s.r.o. - Brno.**
Subjektivně: Na ORL doporučeno pokračovat s Betasercem. Naše kontrola domluvena na 14. 01. 2020 v 9 hodin.

23 -09- 2020

**Neurologie Lidická s.r.o.**
**MUDr. Petra Praksová, Ph.D.**
**Lidická 24 602 00 Brno**
**Tel: +420-545 211 610, www.neurologie-lidicka.cz**
**IČO 29319005**

| | | | |
|---|---|---|---|
| **Pacient:** | Schwanhaeuser Wulff Kräuff Rainer | **Titul:** | MUDr., MBA, Ph.D., MA, Ph.D. |
| **Rodné číslo:** | 750106-9939 | **Povolání:** | Lékař |
| **Kód pojišťovny:** | 111 | **Zaměstnavatel:** | Masarykova Univerzita |
| **Bydliště:** | Hroznová 4, 603 00 Brno | **Telefon:** | 777-339790 |

Datum vyšetření: 09. 12. 2019
Vyšetřující lékař: **MUDr. Petra Praksová, Ph.D.**
**Neurolog**

---

**10. 12. 2019**
**Fakultní nemocnice Brno - Rehabilitační oddělení - Fyzioterapie.**
- Kinezioterapie.
- Ultrazvuk - paravertebrální (PV) svalstvo - 1 Mhz 0,5 W/cm2, 15 minut.
- Elektroterapie - Phyaction 787 - Program 41 - šíji.

---

**12. 12. 2019**
**Fakultní nemocnice Brno - Rehabilitační oddělení - Fyzioterapie.**
- Kinezioterapie.
- Ultrazvuk - paravertebrální (PV) svalstvo - 1 Mhz 0,5 W/cm2, 15 minut.
- Elektroterapie - Phyaction 787 - Program 41 - šíji.

---

**17. 12. 2019**
**Fakultní nemocnice Brno - Rehabilitační oddělení - Fyzioterapie.**
- Kinezioterapie.
- Ultrazvuk - paravertebrální (PV) svalstvo - 1 Mhz 0,5 W/cm2, 15 minut.
- Elektroterapie - Phyaction 787 - Program 41 - šíji.

---

**19. 12. 2019**
**Fakultní nemocnice Brno - Rehabilitační oddělení - Fyzioterapie.**
- Kinezioterapie.
- Ultrazvuk - paravertebrální (PV) svalstvo - 1 Mhz 0,5 W/cm2, 15 minut.
- Elektroterapie - Phyaction 787 - Program 41 - šíji.

---

**20. 12. 2019**
**Fakultní nemocnice Brno - Oční klinika - Zpráva o ambulantním vyšetření.**
**Oční koherenční tomografie - Spectralis - Tracking Laser Tomography:** provedena Ing. Moussou Goutaibem.
**Ultrazvuk ODS (oculus dextri et siniter) - Quantel Medical Aviso S V.5.0.1:** proveden Ing. Moussou Goutaibem.
UZV ODS: fakické, bulby myopní konfigurace, v prostoru sklivce zákaly, před zadním pólem - výrazně vpravo, dále bilaterálně. Parciální ablace zadní sklivcové membrány v horní i dolní periferii. V oblasti zadního pólu zadní sklivcová membrána (ZSM) leží. Sítnice do periferie, všude leží.

Pacienta vyšetřil MUDr. Marek Michalec, Ph.D. - oftalmolog - neuro-oftalmolog - 20. 12. 2019 - 08:39.

---

23 -09- 2020

72 420 001 Neurologie Lidická s.r.o. MUDr. Petra Praksová, Ph.D. Lidická 24, 602 00 Brno-střed IČ 29319005 tel.: 545 211 610, www.neurologie-lidicka.cz

**Neurologie Lidická s.r.o.**
**MUDr. Petra Praksová, Ph.D.**
**Lidická 24 602 00 Brno**
**Tel: +420-545 211 610, www.neurologie-lidicka.cz**
**IČO 29319005**

| | | | |
|---|---|---|---|
| **Pacient:** | Schwanhaeuser Wulff Kräuff Rainer | **Titul:** | MUDr., MBA, Ph.D., MA, Ph.D. |
| **Rodné číslo:** | 750106-9939 | **Povolání:** | Lékař |
| **Kód pojišťovny:** | 111 | **Zaměstnavatel:** | Masarykova Univerzita |
| **Bydliště:** | Hroznová 4, 603 00 Brno | **Telefon:** | 777-339790 |

**20. 12. 2019**
**Fakultní nemocnice Brno - Oční klinika - Zpráva o ambulantním vyšetření.**
Pacient přichází na kontrolní vyšetření s Dr. Lenkou Michalcovou. Subjektivně stejné. Potíže s ostřením levého oka přetrvávají.
02. 09. 2019 úraz hlavy. Sloupek ohrazující staveniště (Kolumbie) pacientovi při pádu poranil hlavu, byl i v bezvědomí. Od té doby potíže s viděním levého oka, zamlžené vidění, potíže s ostřením, což pacienta velmi obtěžuje.
Práce na počítači možná pouze po zakrytí levého oka, únava očí.
Toho času bez ústupu potíží i při celkové terapii Wobenzym tabletami 3-3-3.
Pacienta dále obtěžuje výrazný tinnitus.
Doporučena neurologická vyšetření a ORL vyšetření.
Opakovaně provedená vyšetření zde: OCT, UZV - nálezy přiloženy.
Poslední OCT levého oka z 04. 11. 2019: Na levém oku přetrvávající kondenzace sklivce v oblasti před makulou, bez regrese, spíše zhoršení nálezu dle OCT.
Visus Oculi Dexter et Sinister (VODS): s vlastní korekcí 1.0.
Kontrola Oculi Dexter et Sinister (KODS): oči klidné, spojivka bez hyperemie, rohovka hladká, lesklá, transparentní, na Oculus Dextri dole u 5 hodin jemná vaskularizace přes limbus - idem, Přední komora střední, čirá, iris klidné, zornice 3x3 mm, reaguje, fakia,
Pacient odeslán na následující vyšetření:
**Ultrazvuk ODS (oculus dextri et siniter) - Quantel Medical Aviso S V.5.0.1:** proveden Ing. Moussou Goutaibem.
UZV ODS: fakické, bulby myopní konfigurace, v prostoru sklivce zákaly, před zadním pólem - výrazně vpravo, dále bilaterálně. Parciální ablace zadní sklivcové membrány v horní i dolní periferii. V oblasti zadního pólu zadní sklivcová membrána (ZSM) leží. Sítnice do periferie, všude leží.
**Oční koherenční tomografie - Spectralis - Tracking Laser Tomography:** provedena Ing. Moussou Goutaibem.
Normální fyziologický nález.
OCT OS: Foveoální deprese, kondenzace sklivce před makulou - viz foto. Přetrvává.

RES: ODS: Myopia levis.
Degenerace retinae peripherica.
Desorganizace sklivce.
OS: Před zadním pólem s kondenzací.

Doporučena kontrola za 3 měsíce, užívat Wobenzym tablety 5-5-5.
Při zhoršení kontrola ihned. Poučen.

Pacienta vyšetřila MUDr. Lenka Michalcová, Ph.D. - oftalmolog - 20. 12. 2019 - 08:47.

---

**15. 01. 2020**
**Fakultní nemocnice Brno - Rehabilitační oddělení - Fyzioterapie.**
- Kinezioterapie.
- Ultrazvuk - paravertebrální (PV) svalstvo - 1 Mhz 0,5 W/cm2, 15 minut.
- Elektroterapie - Phyaction 787 - Program 41 - šíji.

---

23 -09- 2020

**LÉKAŘSKÁ ZPRÁVA**- Stránka **11** z **52**

**Neurologie Lidická s.r.o.**
**MUDr. Petra Praksová, Ph.D.**
**Lidická 24 602 00 Brno**
**Tel: +420-545 211 610, www.neurologie-lidicka.cz**
**IČO 29319005**

| | | | |
|---|---|---|---|
| **Pacient:** | Schwanhaeuser Wulff Kräuff Rainer | **Titul:** | MUDr., MBA, Ph.D., MA, Ph.D. |
| **Rodné číslo:** | 750106-9939 | **Povolání:** | Lékař |
| **Kód pojišťovny:** | 111 | **Zaměstnavatel:** | Masarykova Univerzita |
| **Bydliště:** | Hroznová 4, 603 00 Brno | **Telefon:** | 777-339790 |

**14. 01. 2020**
**Neurologie Lidická s.r.o. - Brno.**
EEG BioFeedback Training - Deymed TruScan® LTdiagnostics.
Datum vyšetření: 14. 01. 2020
Vyšetřující lékař: **MUDr. Petra Praksová, Ph.D.**
**Neurolog**

---

**17. 01. 2020**
**Fakultní nemocnice Brno - Rehabilitační oddělení - Fyzioterapie.**
- Kinezioterapie.
- Ultrazvuk - paravertebrální (PV) svalstvo - 1 Mhz 0,5 W/cm2, 15 minut.
- Elektroterapie - Phyaction 787 - Program 41 - šíji.

---

**17. 01. 2020**
**Neurologie Lidická s.r.o. - Brno.**
EEG BioFeedback Training - Deymed TruScan® LTdiagnostics.
Datum vyšetření: 17. 01. 2020
Vyšetřující lékař: **MUDr. Petra Praksová, Ph.D.**
**Neurolog**

---

**04. 02. 2020**
**Neurologie Lidická s.r.o. - Brno.**
EEG BioFeedback Training - Deymed TruScan® LTdiagnostics.
Datum vyšetření: 04. 02. 2020
Vyšetřující lékař: **MUDr. Petra Praksová, Ph.D.**
**Neurolog**

---

**04. 02. 2020**
**AKI společnost s.r.o. - Brno - Ambulance klinická imunologie - Krevní odběr.**

Pacienta vyšetřila MUDr. Dagmar Štikarovská - imunolog - 04. 02. 2020.

---

**05. 02. 2010**
**Fakultní nemocnice Brno - Rehabilitační oddělení - Zpráva o ambulantním vyšetření.**
Nález: Pacient přichází ke kontrole po dobrání procedur.
Subjektivně vnímá zlepšení bolestí, nicméně udává slabost levé ruky, kdy mu zničehonic vypadávají předměty (mobil, sklenička, …), občas pocit jakoby to nebyla jeho ruka.
Objektivně: stisk levé ruky lehce slabší.
Doporučení: pokračovat v rehabilitaci, tak jak zavedeno dosud.
Kontrola po dobrání procedur.

Pacienta vyšetřila MUDr. Zuzana Stiborová - Rehabilitační a fyzikální medicína - 05. 02. 2020 - 08:32.

---



23 -09- 2020

72 420 001 Neurologie Lidická s.r.o. MUDr. Petra Praksová, Ph.D. tel: 545 211 610 www.neurologie-lidicka.cz

**Neurologie Lidická s.r.o.**
**MUDr. Petra Praksová, Ph.D.**
**Lidická 24 602 00 Brno**
**Tel: +420-545 211 610, www.neurologie-lidicka.cz**
**IČO 29319005**

| | | | |
|---|---|---|---|
| **Pacient:** | Schwanhaeuser Wulff Kräuff Rainer | **Titul:** | MUDr., MBA, Ph.D., MA, Ph.D. |
| **Rodné číslo:** | 750106-9939 | **Povolání:** | Lékař |
| **Kód pojišťovny:** | 111 | **Zaměstnavatel:** | Masarykova Univerzita |
| **Bydliště:** | Hroznová 4, 603 00 Brno | **Telefon:** | 777-339790 |

**05. 02. 2020**
**Fakultní nemocnice u svaté Anny v Brně - Klinika otorinolaryngologie a chirurgie hlavy a krku - Zpráva o ambulantním vyšetření.**
Pacient byl na naší klinice v roce 2010 pro tinnitus, viz minulý zápis.
Nyní přichází pro poúrazový stav. V září 2019 utrpěl úder těžkým předmětem na levý spánek, byl cca 10 minut v bezvědomí, bylo provedeno CT a MRI, kde nebylo zjištěno trauma. Od té doby má potíže s levým okem, řešené na oční klinice, dále protrusi disku C1/2, pro kterou má parestezie a potíže s levou horní končetinou.
V roce 2010 měl několik měsíců tinnitus, ale ten pak sám zcela odezněl. Od popsaného úrazu 09/2019 opět tinnitus v celé hlavě charakteru pískání, ale občas i pulsace, někdy je synchronní se srdečním pulsem. Posledních 15 dní medikuje betahistin 24 mg 1x denně.
Objektivně: Uši: zvukovody oboustranně volné, bubínky celistvé, šedé, konturované s reflexy. Nos: septum ve střední čáře, sliznice klidná, průduchy volné. Nosohltan: v klenbě něco hlenu. Hltan: tonsily v oblouci ch, hladké, luxovatelné, při expresi bez patologického obsahu, zadní stěna klidná. Hrtan: kořen jazyka bez patologického nálezu, valekuly volné, epiglotis normální konfigurace, hlasivky hladké, šedé, normálně hybné, piriform siny se správně rozevírají. Zevně bez hmatných patologických resistencí.
Audio: bilaterální normacuse.
Tympano: bilaterální a křivky s normoreflexií.
Typizace šelestu: nyní byl bez šelestu.
Diagnóza: Tinnitus.
Objednávám objektivní audiometrie, BERA na 09. 03. 2020 v 8:00. Následné vyhodnocení a vyšetření kolegy lékaře na otoneurologické ambulanci na 24. 03. 2020 v 9:00. Zvýšit dávku betahistinu na 24mg 2x denně. Kontrola při zhoršení stavu dříve.
Pacient o svém onemocnění a o navrženém léčebném postupu plně informován/a a souhlasí. O možných doplatcích na předepsané léky informován/a.

Pacienta vyšetřil MUDr. Tomáš Talach - Otorinolaryngolog - Otoneurolog - 05. 02. 2020 - 11:43:39.

---

**05. 02. 2020**
**Fakultní nemocnice u svaté Anny v Brně - Klinika pracovního lékařství (KPL) - Ambulance funkčního vyšetřování - Zpráva o ambulantním vyšetření.**
Posílá: MUDr. Fialová.
Diagnóza: L 438, k vyloučení vazoneurózy.
Terapie: Xados 1x1, Pantoprazol 1x1.
Subjektivně: brnění rukou více vlevo, od 12/2019 slabost levé horní končetiny (LHK), celkově potíže začaly 09/2019, kdy kraniocerebrální trauma, chlad snáší dobře, při stisku dermatózy.
Objektivně: váha: 87 kg, výška: 173 cm, tlak krevní (TK) 108/65, tepová frekvence (TF) 86/minutu.
Nekuřák.
Pravák.
Teplota: externí: + 4 stupně Celsia; laboratorní: + 24 stupňů Celsia
(použité přístroje: pletysmograf typ: FP8 - Criticare 504 DX: evidenční číslo: HM 000012803; automatická chladící lázeň Chlad 1, evidenční číslo: 35069) 41022
1. **CHLADOVÝ TEST:** reaktivní hyperemie - negativní.
2. **LEWIS-PRUSIKŮV PŘÍZNAK:** do 10 sekund na všech prstech - negativní.
3. **PLETYSMOGRAFICKÁ KŘIVKA:**
a) **Nativně:** normální charakter křivek ve všech záznamech, mírně snížená amplituda.



23 -09- 2020

**Neurologie Lidická s.r.o.**
**MUDr. Petra Praksová, Ph.D.**
**Lidická 24 602 00 Brno**
**Tel: +420-545 211 610, www.neurologie-lidicka.cz**
**IČO 29319005**

| | | | |
|---|---|---|---|
| **Pacient:** | Schwanhaeuser Wulff Kräuff Rainer | **Titul:** | MUDr., MBA, Ph.D., MA, Ph.D. |
| **Rodné číslo:** | 750106-9939 | **Povolání:** | Lékař |
| **Kód pojišťovny:** | 111 | **Zaměstnavatel:** | Masarykova Univerzita |
| **Bydliště:** | Hroznová 4, 603 00 Brno | **Telefon:** | 777-339790 |

b) **Po chlazení**: nedošlo k rozpadu křivek v záznamech, došlo k poklesu amplitudy ve všech záznamech, pulsová vlna čitelná ve všech záznamech při základním nastavení citlivosti přístroje, snížená amplituda.
c) **Nitroglycerinový vazodilatační test:** neprováděno.
d) **Manévry na syndrom horní hrudní apertury** (TOS): neprováděno.

Res: neprokazujeme signifikantní vazospastické (vazoneurotické) projevy na horních končetinách (HKK).
Doporučení: s výsledkem kontrola u dr. Fialové. Kontrola dle potřeby.

Pacienta vyšetřila MUDr. Dana Lorenzová - Pracovní lékař - 05. 02. 2020 - 13:01:32.

---

**06. 02. 2020**
**Neurologie Lidická s.r.o. - Brno.**
EEG BioFeedback Training - Deymed TruScan® LTdiagnostics.
Datum vyšetření: 06. 02. 2020
Vyšetřující lékař: **MUDr. Petra Praksová, Ph.D.**
**Neurolog**

---

**11. 02. 2020**
**Neurologie Lidická s.r.o. - Brno.**
EEG BioFeedback Training - Deymed TruScan® LTdiagnostics.
Datum vyšetření: 11. 02. 2020
Vyšetřující lékař: **MUDr. Petra Praksová, Ph.D.**
**Neurolog**

---

**12. 02. 2020**
**Fakultní nemocnice Brno - Rehabilitační oddělení - Fyzioterapie.**
- Kinezioterapie.
- Ultrazvuk - paravertebrální (PV) svalstvo - 1 Mhz 0,5 W/cm2, 15 minut.
- Elektroterapie - Phyaction 787 - Program 41 - šíji.

---

**13. 02. 2020**
**Neurologie Lidická s.r.o. - Brno.**
EEG BioFeedback Training - Deymed TruScan® LTdiagnostics.
Datum vyšetření: 13. 02. 2020
Vyšetřující lékař: **MUDr. Petra Praksová, Ph.D.**
**Neurolog**

---

**18. 02. 2020**
**AKI společnost s.r.o. - Brno - Ambulance klinická imunologie - Lékařská zpráva - nález**
Kontrolní imunologické vyšetření.



23 -09- 2020

72
420
001

**Neurologie Lidická s.r.o.**
**MUDr. Petra Praksová, Ph.D.**
**Lidická 24 602 00 Brno**
**Tel: +420-545 211 610, www.neurologie-lidicka.cz**
**IČO 29319005**

| | | | |
|---|---|---|---|
| **Pacient:** | Schwanhaeuser Wulff Kräuff Rainer | **Titul:** | MUDr., MBA, Ph.D., MA, Ph.D. |
| **Rodné číslo:** | 750106-9939 | **Povolání:** | Lékař |
| **Kód pojišťovny:** | 111 | **Zaměstnavatel:** | Masarykova Univerzita |
| **Bydliště:** | Hroznová 4, 603 00 Brno | **Telefon:** | 777-339790 |

Při vyšetření nebyla nalezena deprese v oblasti buněčné nebo humorální imunity.
Hladina celkového IgE je normální.
Vyšetřené složky komplementu jsou bez elevace.
CRP je bez elevace.
Vyšetřené autoprotilátky jsou negativní.
Doplním ještě protilátky proti štítné žláze a parietálním buňkám žaludeční sliznice, výsledek zašlu.
Nižší hladina vitamínu D.
Doporučení: doplnit D vitamín (recept vydán) - 1x v týdnu vypít 15 kapek.
Kontrola po roce, eventuálně dříve dle potřeby

Pacienta vyšetřila MUDr. Dagmar Štikarovská - imunolog - 18. 02. 2020.

---

**21. 02. 2020**
**Fakultní nemocnice Brno - Rehabilitační oddělení - Fyzioterapie.**
- Kinezioterapie.
- Ultrazvuk - paravertebrální (PV) svalstvo - 1 Mhz 0,5 W/cm2, 15 minut.
- Elektroterapie - Phyaction 787 - Program 41 - šíji.

---

**21. 02. 2020**
**Neurologie Lidická s.r.o. - Brno.**
EEG BioFeedback Training - Deymed TruScan® LTdiagnostics.
Datum vyšetření: 21. 02. 2020
Vyšetřující lékař: **MUDr. Petra Praksová, Ph.D.**
**Neurolog**

---

**24. 02. 2020**
**Fakultní nemocnice Brno - Rehabilitační oddělení - Fyzioterapie.**
- Kinezioterapie.
- Ultrazvuk - paravertebrální (PV) svalstvo - 1 Mhz 0,5 W/cm2, 15 minut.
- Elektroterapie - Phyaction 787 - Program 41 - šíji.

---

**25. 02. 2020**
**AKI společnost s.r.o. - Brno - Ambulance klinická imunologie - Lékařská zpráva - nález**
Doplnění autoprotilátek.
Vyšetření doplňující autoprotilátky jsou negativní.

Pacienta vyšetřila MUDr. Dagmar Štikarovská - imunolog - 25. 02. 2020.

---

**26. 02. 2020**
**Fakultní nemocnice Brno - Rehabilitační oddělení - Fyzioterapie.**
- Kinezioterapie.
- Ultrazvuk - paravertebrální (PV) svalstvo - 1 Mhz 0,5 W/cm2, 15 minut.

**Neurologie Lidická s.r.o.**
**MUDr. Petra Praksová, Ph.D.**
**Lidická 24 602 00 Brno**
**Tel: +420-545 211 610, www.neurologie-lidicka.cz**
**IČO 29319005**

| | | | |
|---|---|---|---|
| **Pacient:** | Schwanhaeuser Wulff Kräuff Rainer | **Titul:** | MUDr., MBA, Ph.D., MA, Ph.D. |
| **Rodné číslo:** | 750106-9939 | **Povolání:** | Lékař |
| **Kód pojišťovny:** | 111 | **Zaměstnavatel:** | Masarykova Univerzita |
| **Bydliště:** | Hroznová 4, 603 00 Brno | **Telefon:** | 777-339790 |

- Elektroterapie - Phyaction 787 - Program 41 - šíji.

---

**28. 02. 2020**
**Neurologie Lidická s.r.o. - Brno.**
EEG BioFeedback Training - Deymed TruScan® LTdiagnostics.
Datum vyšetření: 28. 02. 2020
Vyšetřující lékař: **MUDr. Petra Praksová, Ph.D.**
**Neurolog**

---

**02. 03. 2020**
**Neurologie Lidická s.r.o. - Brno.**
Subjektivně: Dochází na rehabilitace. Objevuje se brnění levé i pravé ruky.
Objektivní vyšetření: 85 kg, 171 cm, tlak 96/70, pulz 69/min., lucidní, spolupracuje, řeč v normě. HLAVOVÉ NERVY: zornice izokorické, reagují, bulby ve středním postavení, volně hybné, bez nystagmu, mimika symetrická, takt cítí v normě. HORNÍ KONČETINY: reflexy C5-8 symetrické, střední, Mingazzini bilaterálně negativní, taxe cílené, takt cítí v normě, ladička 8/8 bilaterálně, stisk symetrický, vydatný, flexe a extenze lokte symetrická. DOLNÍ KONČETINY: reflexy L2-S2 symetrické, střední, Mingazzini bilaterálně negativní, taxe cílené, takt cítí v normě, bez patologické reakce, ladička 8/8 bilaterálně, bez patologické reakce. Meningeální není. V Bracht-Rosemberg test v normě. Unterberger v normě. Páteř postavení osové, poklep nebolí, lehká porucha dynamiky C páteře.

RES: Trauma lebky s komocí mozkovou dne 02. 09. 2019, následně přetrvávající tinnitus, cervikobrachialgie vlevo, porucha vízu Oculus Sinister (OS). Dle MRI mozku a C míchy hernie disku C5/6 v kontaktu s míchou a kořenem C6 vlevo. Na očním nálezy degenerativních změn s kondenzací ve sklivci na Oculus Sinister (OS), sensitivní evokované potenciály (SEP), motorické evokované potenciály (MEP), vyšetření akusticky evokovaných kmenových potenciálů (BAEP) v normě. Objektivně neurologicky lehká porucha dynamiky C páteře.
Doporučení: Objednáno elektromyografické (EMG) vyšetření horních končetin, naše kontrola s výsledky.
Závěr: Odeslán k vyšetření dne 02. 03. 2020 elektromyografie (EMG) horních končetin - C6 a C7 bilaterálně.
Datum vyšetření: 02. 03. 2020
Vyšetřující lékař: **MUDr. Petra Praksová, Ph.D.**
**Neurolog**

---

**02. 03. 2020**
**Neurologie Lidická s.r.o. - Brno.**
Vystavuje se poukaz na vyšetření / ošetření na elektromyografii (EMG) levé horní končetiny (LHK) - C6 a C7 bilaterálně (léze nervus medianus lateris dextri).

Trauma lebky s komocí mozkovou dne 02. 09. 2019, následně přetrvávající tinnitus, cervikobrachialgie bilaterální s akcentem vlevo, porucha vízu Oculus Sinister (OS). Dle MRI mozku a C míchy hernie disku C5/6 v kontaktu s míchou a kořenem C6 vlevo.
Poznámka: Známky radikulopatie C6 a C7 bilaterálně? (léze nervus medianus lateris dextri?) Děkuji



23 -09- 2020

72
420
001

**Neurologie Lidická s.r.o.**
**MUDr. Petra Praksová, Ph.D.**
**Lidická 24 602 00 Brno**
**Tel: +420-545 211 610, www.neurologie-lidicka.cz**
**IČO 29319005**

| | | | |
|---|---|---|---|
| **Pacient:** | Schwanhaeuser Wulff Kräuff Rainer | **Titul:** | MUDr., MBA, Ph.D., MA, Ph.D. |
| **Rodné číslo:** | 750106-9939 | **Povolání:** | Lékař |
| **Kód pojišťovny:** | 111 | **Zaměstnavatel:** | Masarykova Univerzita |
| **Bydliště:** | Hroznová 4, 603 00 Brno | **Telefon:** | 777-339790 |

Datum vyšetření: 02. 03. 2020
Vyšetřující lékař: **MUDr. Petra Praksová, Ph.D.**
**Neurolog**

---

**02. 03. 2020**
**Neurologie Lidická s.r.o. - Brno.**
EEG BioFeedback Training - Deymed TruScan® LTdiagnostics.
Datum vyšetření: 02. 03. 2020
Vyšetřující lékař: **MUDr. Petra Praksová, Ph.D.**
**Neurolog**

---

**03. 03. 2020**
**Fakultní nemocnice Brno - Rehabilitační oddělení - Fyzioterapie.**
- Kinezioterapie.
- Ultrazvuk - paravertebrální (PV) svalstvo - 1 Mhz 0,5 W/cm2, 15 minut.
- Elektroterapie - Phyaction 787 - Program 41 - šíji.

---

**06. 03. 2020**
**Fakultní nemocnice Brno - Rehabilitační oddělení - Fyzioterapie.**
- Kinezioterapie.
- Ultrazvuk - paravertebrální (PV) svalstvo - 1 Mhz 0,5 W/cm2, 15 minut.
- Elektroterapie - Phyaction 787 - Program 41 - šíji.

---

**10. 03. 2020**
**Fakultní nemocnice Brno - Rehabilitační oddělení - Fyzioterapie.**
- Kinezioterapie.
- Ultrazvuk - paravertebrální (PV) svalstvo - 1 Mhz 0,5 W/cm2, 15 minut.
- Elektroterapie - Phyaction 787 - Program 41 - šíji.

---

**13. 03. 2020**
**Neurologie Lidická s.r.o. - Brno.**
EEG BioFeedback Training - Deymed TruScan® LTdiagnostics.
Datum vyšetření: 02. 03. 2020
Vyšetřující lékař: **MUDr. Petra Praksová, Ph.D.**
**Neurolog**

---

**16. 03. 2020**
**Fakultní nemocnice Brno - Rehabilitační oddělení - Fyzioterapie.**
- Kinezioterapie.
- Ultrazvuk - paravertebrální (PV) svalstvo - 1 Mhz 0,5 W/cm2, 15 minut.
- Elektroterapie - Phyaction 787 - Program 41 - šíji.

**LÉKAŘSKÁ ZPRÁVA**- Stránka **17** z **52**

23 -09- 2020

**Neurologie Lidická s.r.o.**
**MUDr. Petra Praksová, Ph.D.**
**Lidická 24 602 00 Brno**
**Tel: +420-545 211 610, www.neurologie-lidicka.cz**
**IČO 29319005**

| | | | |
|---|---|---|---|
| **Pacient:** | Schwanhaeuser Wulff Kräuff Rainer | **Titul:** | MUDr., MBA, Ph.D., MA, Ph.D. |
| **Rodné číslo:** | 750106-9939 | **Povolání:** | Lékař |
| **Kód pojišťovny:** | 111 | **Zaměstnavatel:** | Masarykova Univerzita |
| **Bydliště:** | Hroznová 4, 603 00 Brno | **Telefon:** | 777-339790 |

---

**24. 04. 2020**
**Fakultní nemocnice u svaté Anny v Brně - Oddělení nemocí očních a optometrie - Zpráva o ambulantním vyšetření.**
Pacient dle dokumentace akutně vyšetřen na oční klinice Fakultní nemocnice u svaté Anny v Brně.
Subjektivní: 2002 odchlípení sítnice ODS, podstoupil laserovou photocoagulaci, nyní cca týden zpátky fotopsie a od čtvrtka zhoršení - pravým okem viděl jako přes černé sklo, rozplývá se vidění, když pracuje na počítači vnímá výrazné fotopsie, blesky (zažil v roce 2000), i přes noc, rovné čáry se vlnily - cca měsíc, vidění ztmavne. Od dnešního rána výrazné zhoršení, pořad výrazné fotopsie, zúžení zorného pole - trvalo cca 5 minut. Opakovalo se šero, na migrény netrpí, od pátku tinnitus, sledován ve Fakultní nemocnici Bohunice - Brno.
ODS: zevně klidné, spojivky bez hyperemie, rohovka hladká, lesklá, transparentní, přední komora střední, čirá, iris klidná, volná bez rubeozy, zornice okrouhlá, volná, 2x2 mm, v artificiální mydriáze 8x8 mm, čočka in situ, čirá, čoční reflex výbavný, ve sklivci zákaly, na fundu makuly (BM) v artificiální mydriáze - papila nervi optici ohraničená, v niveau, bez edému a hemoragií, bledě růžová, v C.K. a do střední periferie sítnice bez hrubé ložiskové patologie, dole stopy po Laserové fotokoagulaci (LFK), sítnice leží, cévy přiměřené věku.
Goldman OD: sítnice leží ve všech kvadrantech, periferní degenerace.
UZV OD: fakický bulbus, v sklivci zákalky, ablace zadní sklivcové membrány (ZSM), sítnice leží ve všech kvadrantech, bez známek amoce.
Diagnóza: Degenerace retinae peripherica, dle dokumentace.
Ablatio ZSM, opacitaes corporae vitrei.
Myopia levis.
Stav post Laserová fotokoagulace (LFK) 2002.

Doporučení: Dle UZV OD ablace zadní sklivcové membrány, bez amoce, potvrzeno i Goldman vyšetřením - bez amoce. Doporučeno neurologické vyšetření.
Vyhýbat se fyzické námaze. Zde kontrola při potížích, další kontrola u svého očního lékaře.

Pacienta vyšetřil MUDr. Oliver Ďurovec - oftalmolog - 23. 03. 2020 - 14:21:28.

---

**24. 03. 2020**
**Neurologie Lidická s.r.o. - Brno.**
Subjektivně: Telefonická konzultace. Byl na kontrole na očním, kde neshledána oční příčina potíží. Pán popisuje, že poslední týden má potíže zaostřit pravým okem, pluje před ním podlaha. Úraz neměl, teploty neměl. Přes víkend se potíže zmírnily, pak se znovu objevily.
Vzhledem k charakteru potíží, nejasné příčině, dlouhotrvajícím potížím od 09/2019 objednávám kontrolní MRI mozku k vyloučení demyelinizačních změn či jiné strukturální patologie.
Naše kontrola s výsledky MRI mozku.
Pacient se nakonec dostavil osobně. Vydána žádanka na MRI mozku. Dále žádanka na evokované zrakové potenciály (VEP) a optickou koherenční tomografii (OCT).

Vzhledem k tomu, že při potížích se zrakem nemůže pracovat, trvají i závratě, vystavuji dočasnou pracovní neschopnost (DPN).
Naše kontrola nejpozději 07. 04. 2020 v 9 hodin.



23 -09- 2020

72 420 001 Neurologie Lidická s.r.o. MUDr. Petra Praksová, Ph.D. Lidická 24, 602 00 Brno-střed IČ: 29319005 tel.: 545 211 610, www.neurologie-lidicka.cz

**Neurologie Lidická s.r.o.**
**MUDr. Petra Praksová, Ph.D.**
**Lidická 24 602 00 Brno**
**Tel: +420-545 211 610, www.neurologie-lidicka.cz**
**IČO 29319005**

| | | | |
|---|---|---|---|
| **Pacient:** | Schwanhaeuser Wulff Kräuff Rainer | **Titul:** | MUDr., MBA, Ph.D., MA, Ph.D. |
| **Rodné číslo:** | 750106-9939 | **Povolání:** | Lékař |
| **Kód pojišťovny:** | 111 | **Zaměstnavatel:** | Masarykova Univerzita |
| **Bydliště:** | Hroznová 4, 603 00 Brno | **Telefon:** | 777-339790 |

Datum vyšetření: 24. 03. 2020
Vyšetřující lékař: **MUDr. Petra Praksová, Ph.D.**
**Neurolog**

---

**24. 03. 2020**
**Neurologie Lidická s.r.o. - Brno.**
***Vystavuji dočasnou pracovní neschopnost (DPN).***
Naše kontrola nejpozději 07. 04. 2020 v 9 hodin.
Datum vyšetření: 24. 03. 2020
Vyšetřující lékař: **MUDr. Petra Praksová, Ph.D.**
**Neurolog**

---

**24. 03. 2020**
**Neurologie Lidická s.r.o. - Brno.**
Vystavuje se poukaz na vyšetření / ošetření na oční vyšetření akutně.
Prosím o oční vyšetření včetně evokovaných zrakových potenciálů (VEP) a optické koherenční tomografie (OCT) vzhledem k progredující poruše vízu na pravém oku k vyloučení demyelinizačních změn. MRI mozku domluveno na 25. 03. 2020. Děkuji.
Datum vyšetření: 24. 03. 2020
Vyšetřující lékař: **MUDr. Petra Praksová, Ph.D.**
**Neurolog**

---

**24. 03. 2020**
**Neurologie Lidická s.r.o. - Brno.**
Vystavuje se žádanka na MRI vyšetření akutně.
MRI mozku domluveno na 25. 03. 2020. Děkuji.
Datum vyšetření: 24. 03. 2020
Vyšetřující lékař: **MUDr. Petra Praksová, Ph.D.**
**Neurolog**

---

**25. 03. 2020**
**Affidea Brno s.r.o., Pracoviště magnetické rezonance.**
MRI mozku: nativně.
Provedeny dle protokolu T2 FLAIR fs axiální, T1 SE sagitální, T2 axiální+ koron., 3D T1 axiální, DWI a ADC axiální, T2*GRE axiální, SILENCE 3D FIESTA
Minule 11. 3. 2011
V zadní jámě lební nejsou patrné abnormální intensity signálu z mozečku, mozkového kmene. IV. komora bez dislokace, dilatace. Odstupy trigeminů, faciálních a statoakustických nervů jsou symetrické, bez zřetelných ložiskových změn. Pontocerebelární cisterny a cavum Meckli jsou volné. Stacionárně varietně lehce asymetricky prostornější cisterna magna.
Hypofýsa nezvětšená, suprasellární prostory jsou volné. Zrakové nervy a trakty jsou symetrické, chiasma optické bez dislokace.



23 -09- 2020

**Neurologie Lidická s.r.o.**
**MUDr. Petra Praksová, Ph.D.**
**Lidická 24 602 00 Brno**
**Tel: +420-545 211 610, www.neurologie-lidicka.cz**
**IČO 29319005**

| | | | |
|---|---|---|---|
| **Pacient:** | Schwanhaeuser Wulff Kräuff Rainer | **Titul:** | MUDr., MBA, Ph.D., MA, Ph.D. |
| **Rodné číslo:** | 750106-9939 | **Povolání:** | Lékař |
| **Kód pojišťovny:** | 111 | **Zaměstnavatel:** | Masarykova Univerzita |
| **Bydliště:** | Hroznová 4, 603 00 Brno | **Telefon:** | 777-339790 |

Supratentoriálně vpravo frontálně laterálně v bílé hmotě periferně v blízkosti kory je patrná drobná 2mm nespecifická léze hyperintensní ve FLAIR T2 sekvence, možné gliósní změny při perivaskulárním prostoru.
Jinak je signál z bílé a šedé hmoty mozkové normální. Nejsou projevy expanse, hemoragie. Amygdalo-hippokampální struktury jsou symetrické.
Komorový systém je zvykle utvářen, bez dilatace, s mírnou varietní asymetrií šíře postranních komor. Zevní likvorové prostory jsou přiměřené šíře.
Signál ze sklípkového systému temporálních kostí a orbit je zvyklý. Struktury orbit jsou symetrické.
RES: Nález intrakraniálně je prakticky v mezích normy, zachyceny jen ojedinělé drobné léze bílé hmoty pravé hemisféry nespecifického charakteru.

Předán popis a snímková dokumentace na CD.
Popis vyhotovila MUDr. Danuše Chlumská - radiolog - 25. 03. 2020.

---

**03. 04. 2020**
**Fakultní nemocnice Brno - Oční klinika - Zpráva o ambulantním vyšetření.**
Pacient přichází na kontrolní vyšetření, trvají subjektivní potíže s ostřením levého oka. Lehce rozdvojené vidění, jakoby se podlaha vlnila.
**Perimetr / Campimetrie (Full field 120 point Screening test) - Carl Zeiss Meditec:**
Perimetr ODS - rozsahem i kvalitou v normě.
Kontrola Oculi Dexter et Sinister (KODS): klidné, spojivka bez hyperemie, rohovka hladká, lesklá, transparentní, na Oculus Dextri dole u 5 hodin jemná vaskularizace přes limbus - idem. Přední komora střední, čirá, iris klidné, zornice 3x3 mm, reaguje, fakia, papila nervus II ohraničená, makula suchá, retina leží, bez ložiska patologie, na Oculus sinistri před makulou trvá sklivcová kondenzace.
Diagnóza: ODS: Myopia levis.
Degenerace retinae peripherica, dle dokumentace.
Desorganizace sklivce.
OS: Před zadním pólem s kondenzací sklivce.

V plánu neurologie (toho času bez městnání na terči nervus II. ODS).
Doporučení: kontrola zde u Dr. Michalcové - Dr. Michalce po telefonické domluvě, Wobenzym jak zavedeno. Při zhoršení kontrola ihned. Poučen.

Pacienta vyšetřil MUDr. Jan Souček - oftalmolog - neuro-oftalmolog 03. 04. 2020 - 10:29.

---

**03. 04. 2020**
**Neurologie Lidická s.r.o. - Brno.**
Subjektivně: Přichází ke kontrole s výsledky očního vyšetření, kde bez známek městnání na očním pozadí, perimetr bez patologie. Doporučeno doplnění evokovaných zrakových potenciálů (VEP) a optické koherenční tomografie (OCT) cestou jejich oční ambulance.
Subjektivně: bolesti hlavy nyní nemá. Občas mívá dvojité vidění. Brnivá mu levá ruka. Zhoršily se mu hučení v uších. Závratě bez zhoršení.
Od včerejška si všiml otoku obou kotníků, více vpravo, nyní do ráno zmírněno.
Objektivně: lucidní, spolupracuje, řeč v normě. HLAVOVÉ NERVY: zornice izokorické, reagují, bulby ve středním postavení, volně hybné, bez nystagmu, mimika symetrická, takt cítí v normě. HORNÍ KONČETINY: Mingazzini bilaterálně negativní, taxe cílené, takt cítí v normě. DOLNÍ KONČETINY:



23 -09- 2020 | 420 | MUDr. Petra Praksová, Ph.D. Lidická 24, 602 00 Brno-střed IČ: 29319005

**Neurologie Lidická s.r.o.**
**MUDr. Petra Praksová, Ph.D.**
**Lidická 24 602 00 Brno**
**Tel: +420-545 211 610, www.neurologie-lidicka.cz**
**IČO 29319005**

| | | | |
|---|---|---|---|
| **Pacient:** | Schwanhaeuser Wulff Kräuff Rainer | **Titul:** | MUDr., MBA, Ph.D., MA, Ph.D. |
| **Rodné číslo:** | 750106-9939 | **Povolání:** | Lékař |
| **Kód pojišťovny:** | 111 | **Zaměstnavatel:** | Masarykova Univerzita |
| **Bydliště:** | Hroznová 4, 603 00 Brno | **Telefon:** | 777-339790 |

Mingazzini bilaterálně negativní, taxe cílené, takt cítí v normě. Meningeální není. V Bracht-Rosemberg test v mezích.

RES: Vertigo, diplopie intermitentní, cefalea, progrese tinnitus od 3/2020, objektivně bez lateralizace.
MRI mozku ze dne 25. 03. 2020 v Affidea: nález intrakraniálně je prakticky v mezích normy, zachyceny jen ojedinělé drobné léze bílé hmoty mozkové pravé hemisféry nespecifického charakteru.
Trauma lebky s komocí mozkovou dne 02. 09. 2019, následně přetrvávající tinnitus, cervikobrachialgie bilaterální s akcentem vlevo, porucha vízu Oculus Sinister (OS). Dle MRI mozku a C míchy hernie disku C5/6 v kontaktu s míchou a kořenem C6 vlevo, na očním nálezy degenerativních změn s kondenzací ve sklivci na Oculus Sinister (OS), sensitivní evokované potenciály (SEP), motorické evokované potenciály (MEP), vyšetření akusticky evokovaných kmenových potenciálů (BAEP) v normě. Objektivně neurologicky lehká porucha dynamiky C páteře.

Doporučení: Vystavuji doporučení na vyšetření likvoru cestou spádové neurologické kliniky Fakultní nemocnice u sv. Anny. Dále došetření evokovaných zrakových potenciálů (VEP) a optické koherenční tomografie (OCT), jak plánováno.
Vystavuji doporučení na interní vyšetření pro otoky DOLNÍCH KONČETIN. Naše kontrola s výsledky, nejpozději 17. 04. 2020 v 10 hodin, eventuálně dle potřeby.
Při zhoršení stavu kontrola kdykoli dřív.
***Pracovní neschopnost (PN) trvá.***
Datum vyšetření: 03. 04. 2020
Vyšetřující lékař: **MUDr. Petra Praksová, Ph.D.**
**Neurolog**

---

**03. 04. 2020**
**Neurologie Lidická s.r.o. - Brno.**
***Pracovní neschopnost (PN) trvá.***
Naše kontrola nejpozději 17. 04. 2020 v 9 hodin.
Datum vyšetření: 03. 04. 2020
Vyšetřující lékař: **MUDr. Petra Praksová, Ph.D.**
**Neurolog**

---

**03. 04. 2020**
**Neurologie Lidická s.r.o. - Brno.**
Vystavuje se poukaz na vyšetření / ošetření na interní vyšetření akutně.
Prosím o interní vyšetření k vyloučení cévní patologie či jiné u pacienta nově s otoky dolních končetin.
Více lateris dextri. Děkuji.

Vertigo, diplopie intermitentní, cefalea, progrese tinnitus od 3/2020, objektivně bez lateralizace. MRI mozku ze dne 25. 03. 2020 v Affidea: nález intrakraniálně je prakticky v mezích normy, zachyceny jen ojedinělé drobné léze bílé hmoty mozkové pravé hemisféry nespecifického charakteru. Trauma lebky s komocí mozkovou dne 02. 09. 2019, následně přetrvávající.
Datum vyšetření: 03. 04. 2020
Vyšetřující lékař: **MUDr. Petra Praksová, Ph.D.**
**Neurolog**

---



23 -03- 2020

**Neurologie Lidická s.r.o.**
**MUDr. Petra Praksová, Ph.D.**
**Lidická 24 602 00 Brno**
**Tel: +420-545 211 610, www.neurologie-lidicka.cz**
**IČO 29319005**

| | | | |
|---|---|---|---|
| **Pacient:** | Schwanhaeuser Wulff Kräuff Rainer | **Titul:** | MUDr., MBA, Ph.D., MA, Ph.D. |
| **Rodné číslo:** | 750106-9939 | **Povolání:** | Lékař |
| **Kód pojišťovny:** | 111 | **Zaměstnavatel:** | Masarykova Univerzita |
| **Bydliště:** | Hroznová 4, 603 00 Brno | **Telefon:** | 777-339790 |

**03. 04. 2020**
**Fakultní nemocnice u svaté Anny v Brně - Neurologická klinika - Zpráva o ambulantním vyšetření.**
Pacient odeslán dr. Praksovou k akutnímu vyšetření likvoru.

Vyšetření zde naposledy II/19 se suspektní diagnózou RES: Recidivující ataky svalového oslabení pletencového svalstva. Vznik od 2018. Objektivně neurologicky bez centrální či periferní ložiskové léze. Elektromyografie (EMG) vyšetření nepotvrzuje myogenní lézi. Laboratorní vyšetření včetně imunologického negativní, biopsie bez patologického nálezu splňující kritéria dermatomyozitidy.

Dle parere dr. Praksové, vertigo, diplopie, intermitentní cefalea, progrese tinnitus od III/20.
MRI mozku 25. 03. 2020 Affidea: popis: intrakraniální nález prakticky v mezích normy, zachyceny jen ojedinělé drobné léze bílé hmoty mozkové pravé hemisféry nespecifického charakteru.
Žádáno vyšetření likvoru akutně k vyloučení demyelinizace, zánětu.
IX/19 úraz hlavy s komocí, od té doby Oculus Sinister rozmazané vidění, tinnitus, cervikobrachiální (CB) syndrom levostranný intermitentní.
MRI míchy III/20: hernie C5/6 kontakt s kořenem C5/6 vlevo
Motorické evokované potenciály (MEP), senzitivní evokované potenciály (SEP), vyšetření akusticky evokovaných kmenových potenciálů (BAEP) v normě
**Dnes oční:** bez městnání na terči nervus II Oculi Dexter et Sinister (ODS).

Dnes subjektivně zhoršení - lehce rozdvojené vidění zhoršené, jakoby rozmazané, pocit houpání, lehce závrať, opět zhoršená, proto poslán na oční a k akutní lumbální punkci (LP).
Objektivně: lucidní, orientován, spolupracuje, Mozkové Nervy (MN): izokorie, orientačně bez diplopie (subjektivně lehká diplopie přítomna s kolísání, nyní není), izokorie, reakce na osvit, bulby volné, bez nystagmu, cení symetricky, jazyk středem.
Horní končetiny: reflexy šlachově-okosticové (ršo) symetrické, výbavnost nižší, bez pyramidových a cerebelarních symptomů. Dolní končetiny: reflexy šlachově-okosticové (ršo) symetrické, v Mingazzini bez sklesu, taxe dobrá, bez pyramidové iritace, stoj a chůze normální, meningeální 0, taktilní čití normální.

RES: Vertigo, diplopie, tinnitus, rozvoj od IX/19 v návaznosti na trauma hlavy s komocí mozkovou dle dokumentace.
MRI mozku bez jasné patologie, viz výše, MRI C páteře hernie C5/6, kontakt s kořenem C5/6 vlevo, neurologický nález bez ložiskových či meningeálních symptomů.
Doporučení: akutní lumbální punkce (LP), před lumbální punkcí (LP) odběr krve včetně koagulace.
Laboratoř: lehká elevace zánětlivých markérů - CRP 18, leukocyty normální, osmolalita 302, ostatní v mezích normy, koagulace v normě.
Se souhlasem pacienta provedena dnes lumbální punkce (LP).
Pacient předán do pohotovostní služby - čekáme na výsledky lumbální punkce (LP).

29022 - cílené vyšetření, konzilium.
29111 - speciální vyšetření mozečku, vestibulárního aparátu.
09563 - výkon ústavní pohotovostní služby.
09119 - odběr krve.

23 -09- 2020

72 420 001

Pacienta vyšetřila MUDr. Hana Streitová - neurolog. - 03. 04. 2020 - 14:50:56.

---

**LÉKAŘSKÁ ZPRÁVA**- Stránka **22** z **52**

**Neurologie Lidická s.r.o.**
**MUDr. Petra Praksová, Ph.D.**
**Lidická 24 602 00 Brno**
**Tel: +420-545 211 610, www.neurologie-lidicka.cz**
**IČO 29319005**

| | | | |
|---|---|---|---|
| **Pacient:** | Schwanhaeuser Wulff Kräuff Rainer | **Titul:** | MUDr., MBA, Ph.D., MA, Ph.D. |
| **Rodné číslo:** | 750106-9939 | **Povolání:** | Lékař |
| **Kód pojišťovny:** | 111 | **Zaměstnavatel:** | Masarykova Univerzita |
| **Bydliště:** | Hroznová 4, 603 00 Brno | **Telefon:** | 777-339790 |

**05. 04. 2020**
**Fakultní nemocnice u svaté Anny v Brně - Neurologická klinika - Zpráva o ambulantním vyšetření.**
KVALITATIVNÍ CYTOLOGIE LIKVORU
Likvor z 03. 04. 2020
Příměs erytrocytů, dále vzorek obtížně hodnotitelný pro přítomnost autolýzy, kdy je většina buněk v pozměněném tvaru, nebo jsou patrny jen stíny rozpadlých buněčných jader. Z hodnotitelných buněk je malé množství lymfocytů klidových i lehce aktivovaných, dále malé množství klidových monocytů. Bez dalšího buněčného záchytu.

RES: Vzorek hůře hodnotitelný, nelze vyloučit lehkou lymfocytární aktivaci.

Pacienta vyšetřila MUDr. Mária Justanová - neurolog. - 05. 04. 2020 - 08:21:50.

---

**16. 04. 2020**
**Fakultní nemocnice u svaté Anny v Brně - Neurologická klinika - Zpráva o ambulantním vyšetření.**
Telefonická konzultace s výsledky.
Likvor nezánětlivý, paměťové protilátky (PL) na herpes simplex virus (HSV) v séru i likvoru, kvalitativní cytologie, možná lymfocytární aktivace. Sérologické známky zánětu.

RES: Vertigo, diplopie, tinnitus, rozvoj od IX/19 v návaznosti na trauma hlavy s komocí mozkovou dle dokumentace.
MRI mozku bez jasné patologie, bez traumatických změn, MRI C páteře hernie C5/6, kontakt s kořenem C5/6 vlevo, neurologický nález bez ložiskových či meningeálních symptomů. Likvor OP negativní nesvědčí pro roztroušenou sklerózu, v likvoru suspektní lymfocytární aktivace, v séru elevace CRP lehká, otoky dolních končetin versus erysypel.
Doporučena konzultace s Klinikou infekčních chorob (KICH), suspektní serózní zánět v likvoru.

Pacienta vyšetřila MUDr. Kateřina Sheardová - neurolog - 16. 04. 2020 - 09:40:44.

---

**22. 04. 2020**
**Nestátní Zdravotnické Zařízení - Chironax Invest s.r.o. Brno - Revmatologická ambulance - Zpráva o ambulantním vyšetření.**
Akutní vyšetření (nouzová epidemiologická situace).
V 9/2019 akutní úraz hlavy, komplexní neurologické přešetření. Dle dokumentace bez organických změn, ale sekundární tinnitus, vertigo..
Od 02. 04. 2020 náhle vzniklé plastické otoky dolních končetin?
Více vpravo, k dispozici obsáhlá zdravotnická dokumentace - vyloučena flebotrombóza, došetření komplexní kardiologické - s negativním nálezem.
Konsultace s docentem Podlahou, který uzavřel jako erysipel, nasadil penicilinovou (PNC) terapii, která dosud. Poté poněkud úleva, ale na bérci více vpravo stále zatvrdliny, zarudlé, tuhé, bolestivé. Bolestivá též hlezna, zde i „vrzání, krepitace", bolest byla silná, nyní ustupuje.
Laboratoř - vidím, zvýšené CRP, cca 18 ostatních základních laboratorních vyšetření v normě.
Antinukleární protilátky (ANA) revmatoidní faktor (RF) negativní.



23 -09- 2020

**Neurologie Lidická s.r.o.**
**MUDr. Petra Praksová, Ph.D.**
**Lidická 24 602 00 Brno**
**Tel: +420-545 211 610, www.neurologie-lidicka.cz**
**IČO 29319005**

| | | | |
|---|---|---|---|
| **Pacient:** | Schwanhaeuser Wulff Kräuff Rainer | **Titul:** | MUDr., MBA, Ph.D., MA, Ph.D. |
| **Rodné číslo:** | 750106-9939 | **Povolání:** | Lékař |
| **Kód pojišťovny:** | 111 | **Zaměstnavatel:** | Masarykova Univerzita |
| **Bydliště:** | Hroznová 4, 603 00 Brno | **Telefon:** | 777-339790 |

Objektivně - fotodokumentaci vidím, na bércích změny charakteru lymfedému, poté versus erythema nodosum?
Res. Otoky dolních končetin, praecip. lateris dextri.
Etiologie - erysipel?, erythema nodosum? - eventuálně k vyloučení Loffgrenova syndromu - sarkoidóza?
Nelze vyloučit sekundární oligoartritický syndrom hlezen!
Doporučení:
Žádanka na kožní, dále k vyloučení fokusů - zubní, otorinolaryngologie (ORL), na rentgen (RTG) plic k vyloučení sarkoidózy.
Žádanka na kompletní laboratoř - imunologie, RAF, ELFO bílkovin, ASLO, kompletní základní laboratoř.
Kontrola s výsledky, eventuálně ke stávající antibiotikové terapii systémově kortikoidy!

Pacienta vyšetřila MUDr. Jana Muroňová - revmatolog - 22. 04. 2020.

---

**22. 04. 2020**
**Nestátní Zdravotnické Zařízení - Chironax Invest s.r.o. Brno - Revmatologická ambulance - Poukaz na vyšetření / ošetření.**
Vydává se poukaz na vyšetření / ošetření.
Odeslán ad: otorinolaryngologie (ORL).
Základní diagnóza: R53, R600, M069.
Požadováno:
Prosím o akutní odborné vyšetření u kolegy. Suspektní erythema nodosum, k vyloučení fokusu.
Děkuji.

Pacienta vyšetřila MUDr. Jana Muroňová - revmatolog - 22. 04. 2020.

---

**22 04. 2020**
**Nestátní Zdravotnické Zařízení - Chironax Invest s.r.o. Brno - Revmatologická ambulance - Poukaz na vyšetření / ošetření.**
Vydává se poukaz na vyšetření / ošetření.
Odeslán ad: rentgen (RTG).
Základní diagnóza: R600.
Požadováno:
Prosím o laskavé rentgenové (RTG) vyšetření plic - k vyloučení sarkoidózy.
Erythema nodosum bérců veri similis (v.s.), k vyloučení v rámci sarkoidózy.
Děkuji.

Pacienta vyšetřila MUDr. Jana Muroňová - revmatolog - 22. 04. 2020.

---

**22. 04. 2020**
**Nestátní Zdravotnické Zařízení - Chironax Invest s.r.o. Brno - Revmatologická ambulance - Poukaz na vyšetření / ošetření.**
Vydává se poukaz na vyšetření / ošetření.
Odeslán ad: kožní ambulance.
Základní diagnóza: R600.

23 -09- 2020

72 420 001 Neurologie Lidická s.r.o. MUDr. Petra Praksová, Ph.D. Lidická 24, 602 00 Brno-střed tel.: 545 211 610 www.neurologie-lidicka.cz

**Neurologie Lidická s.r.o.**
**MUDr. Petra Praksová, Ph.D.**
**Lidická 24 602 00 Brno**
**Tel: +420-545 211 610, www.neurologie-lidicka.cz**
**IČO 29319005**

| | | | |
|---|---|---|---|
| **Pacient:** | Schwanhaeuser Wulff Kräuff Rainer | **Titul:** | MUDr., MBA, Ph.D., MA, Ph.D. |
| **Rodné číslo:** | 750106-9939 | **Povolání:** | Lékař |
| **Kód pojišťovny:** | 111 | **Zaměstnavatel:** | Masarykova Univerzita |
| **Bydliště:** | Hroznová 4, 603 00 Brno | **Telefon:** | 777-339790 |

Požadováno:
Prosím o laskavou akutní kožní konsultaci s kolegy. Otoky dolních končetin (DKK), praecip. 1ateris dextri, suspektní erysipel, diferenciální diagnóza erythema nodosum? V medikaci antibiotiky, výhledově kortikoterapie.
Děkuji.

Pacienta vyšetřila MUDr. Jana Muroňová - revmatolog - 22. 04. 2020.

---

**04. 05. 2020**
**Fakultní nemocnice u svaté Anny v Brně - Neurologická klinika - Zpráva o ambulantním vyšetření.**
Sděleny výsledky odběru lumbální punkce, výsledky negativní, jen dle mikroskopie špatně hodnotitelný vzorek s možnou lehkou lymfocytární aktivací. Výsledky pacienta předány k rukám dr. Praksové, zvážit konzultaci s Klinikou infekčních chorob (KICH) vzhledem k udávaným potížím, na zvážení ještě doplnit EMG na nervosvalový přenos, nebylo-li děláno.

Pacienta vyšetřila MUDr. Martina Mračková - neurolog - 04. 05. 2020 - 09:23:32.

---

**04. 05. 2020**
**Fakultní nemocnice u svaté Anny v Brně - Klinika zobrazovacích metod - Centrální rentgen - Zpráva o nálezu.**
04. 05. 2020 09:30:53 L438 4271 - Klinika zobrazovacích metod (KZM) - Centrální rentgen.
Použitý přístroj: Aura SWISSRAY, variabilní číslo VC16K-01002
Rentgen (RTG) srdce, plíce:
Plicní křídla rozvinutá do periferie. Přehledný plicní parenchym bez zřetelných ložisek, bez infiltrace. Bronchovaskulární kresba přiměřená, hily cévní, srdeční stín přiměřené velikosti. Bránice konturovaná, kostofrenické (c.f.) úhly volné.
Rentgen (RTG) obě ruce:
Distální interfalangeální (DIP), proximální interfalangeální (PIP), metacarpofalangeální (MCP) klouby, klouby karpů a radiokarpální (RC) skloubení bilaterálně přiměřené šíře, bez usurací či pseudocyst.
Rentgen (RTG) obě nohy:
Kortikalizovaný fragment při mediální straně hlavičky 5. metatarzu bilaterálně - veri similis (v.s.) sezamské kůstky.
Zachycený skelet bez významných strukturálních změn, bez usurací či pseudocyst.

Pacienta vyšetřila MUDr. Michaela Drobná - radiolog - 04. 05. 2020 - 09:59:57.

---

**05. 05. 2020**
**Fakultní nemocnice Brno - Oční klinika - Zpráva o ambulantním vyšetření.**
Pacient přichází na kontrolní vyšetření.
Pacient udává potíže s viděním na denní bázi, více přes den než ráno, a více večer. Několikrát denně potíže charakteru ne dvojitého, ale spíše zdvojeného vidění (jakoby 2 obrazy za sebou). Pak si pacient jde od práce odpočinout a potíže vymizí.
Stav po úrazu hlavy (pád těžké kovové tyče a následný úder na lebku v parietální oblasti vlevo) v 9/2019. Následoval rozvoj rozmanitých neurologických potíží včetně subjektivních očních vjemů.



23 -09- 2020

**Neurologie Lidická s.r.o.**
**MUDr. Petra Praksová, Ph.D.**
**Lidická 24 602 00 Brno**
**Tel: +420-545 211 610, www.neurologie-lidicka.cz**
**IČO 29319005**

| | | | |
|---|---|---|---|
| **Pacient:** | Schwanhaeuser Wulff Kräuff Rainer | **Titul:** | MUDr., MBA, Ph.D., MA, Ph.D. |
| **Rodné číslo:** | 750106-9939 | **Povolání:** | Lékař |
| **Kód pojišťovny:** | 111 | **Zaměstnavatel:** | Masarykova Univerzita |
| **Bydliště:** | Hroznová 4, 603 00 Brno | **Telefon:** | 777-339790 |

Pacient odeslán na následující vyšetření:
**Oční koherenční tomografie - Spectralis - Tracking Laser Tomography:** provedena Ing. Moussou Goutaibem.
OCT ODS: Regrese kondenzace sklivce před makulou levého oka a RNFL (retinal nerve fiber layer) idem minule.
**Červenozelené skla:** proveden MUDr. Markem Michalcem, Ph.D. - oftalmolog.
Ve všech pohledových směrech bez diplopie, ale v pohledu dolů a dolů vpravo dochází ke vjemu pouze zeleného paobrazu (červená složka mizí), jednoznačnou diplopii neprokazuji.
**Troposkop:** proveden MUDr. Markem Michalecem, Ph.D. - oftalmolog.
Objektivní: 3°
Subjektivní: 3° eso, superpozice+, fúze I až III + stereopse +

Kontrola Oculi Dexter et Sinister (KODS): bulby v paralelním postavení, volné, hybné všemi směry, v pohledu dolů jsou obě bulby v depresi, ale pravé oko se také spontánně stočilo k nosu (addukce bulbu při depresi), dále při pokusu o opakování výbavnosti již paralelní postavení, pak dále v elevaci jednou výbavný tik víčka, který spontánně odezněl, ve vertikálních pohledových směrech je místy výbavný velmi lehký horizontální nebo rotatorní nystagmus, zejména vpravo.

Závěr: dnes dle vyšetření bez průkazu diplopie, ale při objektivním zhodnocení hybnosti očí dochází (pouze 1x) k „zašilhání" pravého oka - addukce bulbu v pohledu dolů, ale bez subjektivního vjemu diplopie - toto může vysvětlit, proč pacient udává ztrátu červeného paobrazu při vyšetření na průkaz diplopie - při disparaci bulbů dojde k supresi (potlačení) vjemu z pravého oka.

Jinak potíže jsou součástí celkového syndromu s jinými neurologickými potížemi (tinnitus apod). Nález dále nesvědčí pro infranukleární poruchu, origo potíží předpokládám ve vyšších etážích CNS.
Zkusil bych se zaměřit na vybavení okohybné poruchy ve vertikále, zejména pohled dolů, kde jsme zaznamenali mimovolný pohyb pravého oka.

Dále při srovnání s minulým nálezem na OCT došlo k významné regresi kondenzace sklivce před levým okem, dnes pouze již jeden diskrétní zákalek.

Další kontrola zde dle aktuálního stavu eventuálních potíží.

Pacienta vyšetřil MUDr. Marek Michalec, Ph.D. - oftalmolog - neuro-oftalmolog - 05. 05. 2020 - 13:44.

---

**06. 05. 2020**
**Fakultní nemocnice Brno - Neurologická klinika - Elektrofyziologická laboratoř - Zpráva o specializovaném vyšetření.**
Conclusion:
Elektromyografie (EMG) z horních končetin (HKK) prokazuje v kondukčních studiích normální nález.
V jehlové elektromyografie (EMG) normální nález ve všech vyšetřeních svalech - myotom C5-C8 bilaterálně a musculus trapezius bilaterál.

RES: Bez známek radikulopatie C5-C8 bilaterál či léze nervus medianus bilaterál.

Pacienta vyšetřila MUDr. Olesja Parmová - neurolog - 06. 05. 2020.

---



23 -09- 2020

72 420 001 Neurologie Lidická s.r.o. MUDr. Petra Praksová, Ph.D. Lidická 24, 602 00 Brno IČO 29319005 tel: 545 211 610

**Neurologie Lidická s.r.o.**
**MUDr. Petra Praksová, Ph.D.**
**Lidická 24 602 00 Brno**
**Tel: +420-545 211 610, www.neurologie-lidicka.cz**
**IČO 29319005**

| | | | |
|---|---|---|---|
| **Pacient:** | Schwanhaeuser Wulff Kräuff Rainer | **Titul:** | MUDr., MBA, Ph.D., MA, Ph.D. |
| **Rodné číslo:** | 750106-9939 | **Povolání:** | Lékař |
| **Kód pojišťovny:** | 111 | **Zaměstnavatel:** | Masarykova Univerzita |
| **Bydliště:** | Hroznová 4, 603 00 Brno | **Telefon:** | 777-339790 |

**11. 05. 2020**
**Fakultní nemocnice u svaté Anny v Brně - I - Interní - kardiologická klinika - Kardiologická ambulance - Echolaboratoř - Zpráva o ambulantním vyšetření.**
Použitý přístroj: Vivid E9-6621, VE96810.
Echokardiografické vyšetření (ECHO) srdce: vyšetřitelnost: průměrná, váha 88 kg, výška 170 cm, Sinusální ritmus /minutu

PK (PLAX/A4C): 36/44 IVS 12 Dd 55 ZS 10 Ao bulbus 38 AoAsc 35 Ds 33 LS 43 LVOT 25 DDŽ 13 TAPSE 28 EF LK (odhad) 65% EF Teichholz 68%

Levá komora (LK) bez významné dilatace, hraniční šíře stěn, bez poruchy kontraktility. Pravá komora (PK) mírně dilatovaná (vzhledem k habitu), bez poruchy kontraktility, síně bez dilatace. Chlopně volně pohyblivé, bez perikardiálního výpotku či patologických nitrokardiálních útvarů.

Dopplery: Ao bez grad či významné regrese. V maximu 1,21 m/s.
Mi reg jety, E 0,71 m/s A 0,56 m/s E/A 1,28 DT 205 ms E/E 7,1
Tri reg stopa, bez gradace, grad PK/PS 23 mmHg. VCI nedilat.
Pu bez regrese, bez gradace, AT 152 ms, I. typ.

TDI IVS S 0,07 m/s E 0,10 m/s A 0,07 m/s Lat. S 0,08 m/s E 0,10 m/s A 0,08 m/s Tri S 0,15 m/s E 0,11 m/s

RES: Dobrá systolická i diastolická funkce nedilatovaná. Levá komora (LK) s EF 65%, hraniční šíře stěn levé komory (LK), bez poruchy kontraktility. Pravá komora (PK) mírně dilatovaná (lehce vyšší rozměry i vzhledem k habitu) - bez progrese oproti minulému vyšetření, bez významné chlopenní vady, bez známek klidové plicní hypertenze (PH), odhad systolického tlaku krevního (STK) v pravé komoře (PK) do 30 mm Hg. Bez perikardiálního výpotku.

Pacienta vyšetřila MUDr. Eva Ozábalová, Ph.D. - Kardiolog - 11. 05. 2020 - 12:04:19.

---

**12. 05. 2020**
**Fakultní nemocnice u svaté Anny v Brně - Klinika otorinolaryngologie a chirurgie hlavy a krku - Otoneurologická ambulance - Zpráva o ambulantním vyšetření.**
H931 1872 - KOCHHK - vestibulometrie
Pacient přichází k vyšetření pro polymorfní potíže, které následovaly po úraze způsobeném pádem těžké kovové tyče a následným úderem do parietální oblasti, následně 10-ti minutové bezvědomí. Již v předchorobí cca před 10 lety přechodně tinnitus (dle zápisu dr. Flourentzou), který oboustranně a intermitentně. Nyní po úraze relaps těchto potíží, významně interferují s každodenním životem, je schopen spát cca hodinu a půl, pak se kvůli potížím budí.
Vyšetřován na očním a neurologii, kde objektivně výhřez meziobratlového prostoru (MOP) v oblasti C5-6, dále poměrně podrobné oční vyšetření včetně vyšetření diplopie a očního koherenčního tomografu (OCT), kde bez významnějšího nálezu.
Otoskopicky bez patologie oboustranně.
Vestibulo-spinální reflex (VSR): Brachtovy-Rombergovy (B-R) postoje v normě, Hautant neuchyluje.
Vestibulo-okulární reflex (VOR): není spontánní nystagmus, pulsní test negativní, semispontánní jevy negativní, elektronystagmografii (ENG) ani další vyšetření vzhledem k absenci přístrojového vybavení nelze provést.

**LÉKAŘSKÁ ZPRÁVA**- Stránka **27** z **52**

23 -09- 2020

**Neurologie Lidická s.r.o.**
**MUDr. Petra Praksová, Ph.D.**
**Lidická 24 602 00 Brno**
**Tel: +420-545 211 610, www.neurologie-lidicka.cz**
**IČO 29319005**

| | | | |
|---|---|---|---|
| **Pacient:** | Schwanhaeuser Wulff Kräuff Rainer | **Titul:** | MUDr., MBA, Ph.D., MA, Ph.D. |
| **Rodné číslo:** | 750106-9939 | **Povolání:** | Lékař |
| **Kód pojišťovny:** | 111 | **Zaměstnavatel:** | Masarykova Univerzita |
| **Bydliště:** | Hroznová 4, 603 00 Brno | **Telefon:** | 777-339790 |

Hlavové nervy bez patologie, mozečkové příznaky negativní.
Audio: normoacusis bilaterální, tinnitus je oboustranně monofrekvenční na frekvenci 6000 Hz a na prahu sluchu.
Tympano: A-křivky bilaterální, reflexy výbavné fyziologicky.
Odezva sluchového mozkového kmene (Auditory Brainstem Response, ABR): je oboustranně symetrický nález svědčící o dobré funkci sluchové dráhy.

Res: subklinický tinnitus po úraze hlavy v 9/2019, jinak je neurootologický nález v normě. Proveden pohovor s pacientem, jak zvládat tinnitus (kognitivně-behaviorální terapie (CBT) stran negativní emoční náplně + maskování). Pacientovi vzhledem k polymorfnosti potíží a vertigu provedeme ještě videonystagmograf (VNG), který naplánován na 29. 5. v 10:00 s následnou kontrolou u lékaře 9. 6. ve 13:00. Poúrazové benigní paroxysmální polohové vertigo (BPPV) vyloučeno. Pacientovy potíže se dají interpretovat v souvislosti s úrazem jako postkomoční syndrom, versus poúrazový výhřez meziobratlového prostoru (MOP) v C5-6.
Doporučení: pokračovat v rehabilitaci.

Pacienta vyšetřil MUDr. Jan Rottenberg, Ph.D. - Otorinolaryngolog - Otoneurolog - 12. 05. 2020 - 09:00:47.

---

**12. 05. 2020**
**Neurologie Lidická s.r.o. - Brno.**
Subjektivně: Elektromyografie horních končetin ze dne 6/5/2020: bez průkazu radikulopatie C5-8 bilaterální, bez léze nervus medianus bilaterál.
Cévní vyšetření proběhlo.
Oční vyšetření měl také, na ORL byl také, ještě v plánu další vyšetření, viz zprávy.
Subjektivně: trvá tinnitus, dále má bolesti pravé paže a ramene, dále ho trápí dvojité vidění, při chůzi se mu najednou zatočí hlava, musí si kleknout, protože špatně vnímá okolí, vidí dvojitě. Potíže s dechem či polykáním nemá.
Přechodně ho velmi bolel pravý kotník.
Má v plánu vyšetření na revmatologii, kde je došetřován pro sarkoidózu, jiné revmatologické postižení.

Objektivně: lucidní, spolupracuje. HLAVOVÉ NERVY: zornice izokorické, reagují, bulby ve středním postavení, volně hybné, bez nystagmu, diplopie při pohledu přímo a šikmo dolů vlevo, mimika symetrická, takt cítí v normě. HORNÍ KONČETINY: reflexy C5-8 symetrické, střední, Mingazzini bilaterálně negativní, taxe cílené, takt cítí v normě, ladička 8/8 bilaterálně. DOLNÍ KONČETINY: reflexy L2-S2 symetrické, střední, Mingazzini bilaterálně negativní, taxe cílené, takt cítí v normě, bez patologických reflexu, ladička 8/8 bilaterálně. Meningeální není. V Bracht-Rosemberg test v mezích normy. Páteř postavení osové, lehká porucha dynamiky C páteře.

RES: Vertigo, diplopie intermitentní, cefalea, progrese tinnitus od 3/2020, cervikobrachialgií vpravo, artralgií, objektivně bez lateralizace.
MRI mozku ze dne 25. 03. 2020 v Affidea: nález intrakraniálně je prakticky v mezích normy, zachyceny jen ojedinělé drobné léze bílé hmoty mozkové pravé hemisféry nespecifického charakteru. V likvoru oligoklonální pásy negativní.

Trauma lebky s komocí mozkovou dne 02. 09. 2019, následně přetrvávající tinnitus, cervikobrachialgie bilaterální s akcentem vlevo, porucha vízu Oculus Sinister (OS). Dle MRI mozku a C míchy hernie disku



23 -09- 2020

**Neurologie Lidická s.r.o.**
**MUDr. Petra Praksová, Ph.D.**
**Lidická 24 602 00 Brno**
**Tel: +420-545 211 610, www.neurologie-lidicka.cz**
**IČO 29319005**

| | | | |
|---|---|---|---|
| **Pacient:** | Schwanhaeuser Wulff Kräuff Rainer | **Titul:** | MUDr., MBA, Ph.D., MA, Ph.D. |
| **Rodné číslo:** | 750106-9939 | **Povolání:** | Lékař |
| **Kód pojišťovny:** | 111 | **Zaměstnavatel:** | Masarykova Univerzita |
| **Bydliště:** | Hroznová 4, 603 00 Brno | **Telefon:** | 777-339790 |

C5/6 v kontaktu s míchou a kořenem C6 vlevo, na očním nálezy degenerativních změn s kondenzací ve sklivci na Oculus Sinister (OS), sensitivní evokované potenciály (SEP), motorické evokované potenciály (MEP), vyšetření akusticky evokovaných kmenových potenciálů (BAEP) v normě. Objektivně neurologicky lehká porucha dynamiky C páteře.

Doporučení: Vystavuji doporučení na Single Fiber elektromyografie (EMG)- pán se objedná ke konci příštího týdne na tel. 532232523.
Dále vystavuji doporučení na rehabilitaci. Absolvovat plánované revmatologické vyšetření.
Naše kontrola s výsledky 29. 05. 2020 ve 12:20 hodin, při zhoršení stavu kontrola u lékaře ihned.
***Vzhledem k přetrvávajícím potížím pokračovat v dočasné pracovní neschopnosti (DPN).***
Datum vyšetření: 12. 05. 2020
Vyšetřující lékař: **MUDr. Petra Praksová, Ph.D.**
**Neurolog**

---

**12. 05. 2020**
**Neurologie Lidická s.r.o. - Brno.**
Vystavuji doporučení na Single Fiber elektromyografie (EMG)- pán se objedná ke konci příštího týdne na tel. 532232523.
Dále vystavuji doporučení na rehabilitaci. Absolvovat plánované revmatologické vyšetření.
Datum vyšetření: 12. 05. 2020
Vyšetřující lékař: **MUDr. Petra Praksová, Ph.D.**
**Neurolog**

---

**12. 05. 2020**
**Neurologie Lidická s.r.o. - Brno.**
***Vzhledem k přetrvávajícím potížím pokračovat v dočasné pracovní neschopnosti (DPN).***
Naše kontrola nejpozději 29. 05. 2020 v 12:20 hodin.
Datum vyšetření: 12. 05. 2020
Vyšetřující lékař: **MUDr. Petra Praksová, Ph.D.**
**Neurolog**

---

**12. 05. 2020**
**Neurologie Lidická s.r.o. - Brno.**
EEG BioFeedback Training - Deymed TruScan® LTdiagnostics.
Datum vyšetření: 12. 05. 2020
Vyšetřující lékař: **MUDr. Petra Praksová, Ph.D.**
**Neurolog**

---

**13. 05. 2020**
**HL Dent, s.r.o. - Prostějov - Lékařská zpráva - Nález.**
Dne 13. 05. 2020 pacient přichází na preventivní stomatologické vyšetření.
Nález: chrup sanován, sliznice bez patologického nálezu, kostní struktury na ortopantomografickém (OPG) snímku bez patologického nálezu.



23 -09- 2020

**Neurologie Lidická s.r.o.**
**MUDr. Petra Praksová, Ph.D.**
**Lidická 24 602 00 Brno**
**Tel: +420-545 211 610, www.neurologie-lidicka.cz**
**IČO 29319005**

| | | | |
|---|---|---|---|
| **Pacient:** | Schwanhaeuser Wulff Kräuff Rainer | **Titul:** | MUDr., MBA, Ph.D., MA, Ph.D. |
| **Rodné číslo:** | 750106-9939 | **Povolání:** | Lékař |
| **Kód pojišťovny:** | 111 | **Zaměstnavatel:** | Masarykova Univerzita |
| **Bydliště:** | Hroznová 4, 603 00 Brno | **Telefon:** | 777-339790 |

Pacient udává, že 02. 09. 2019 utrpěl náraz dřevěnou tyčí do hlavy, následně se ztrátou vědomí. Úraz se stal v Bogotě, kde byl pacient vyšetřen, hospitalizován, ošetřován. Následná péče byla ve Fakultní nemocnici Brno, oddělení neurologie.
Na stomatologické vyšetření se dostavil 12. 11. 2019, z hlediska stomatologie jsem neshledala patologického nálezu na žádné struktuře. Pacient stran zubů a orofaciální oblasti žádné potíže neudával a neudává (kromě bruxismu, nosí dlahu proti bruxismu).

Lékařskou zprávu vydávám na žádost pacienta.

Pacienta vyšetřila MUDr. PhDr. Helena Lošťáková - zubař - paradontolog - 13. 05. 2020.

---

**13. 05. 2020**
**HL Dent, s.r.o. - Prostějov - Lékařská zpráva - Poukaz na vyšetření / ošetření.**
Odesláno ad: Klinika ústní, čelistní a obličejové chirurgie (KÚČOCH) Fakultní nemocnice Brno, kloubní poradna
Požadováno: Prosím o vyšetření temporomandibulárního kloubu v rámci celkového vyšetření pacienta. Pacient udává trauma, náraz tyčí do temporo-parietální oblasti vlevo. V rámci celkového vyšetření kvůli tinnitu a dalším obtížím prosím o vyšetření temporomandibulárního kloubu.
Děkuji a jsem s pozdravem.

Pacienta vyšetřila MUDr. PhDr. Helena Lošťáková - zubař - paradontolog - 13. 05. 2020.

---

**22. 05. 2020**
**Fakultní nemocnice Brno - Neurologická klinika - Elektrofyziologická laboratoř - Neuromuskulární centrum - EMG laboratoř - Zpráva o specializovaném vyšetření.**
Závěr: Single Fiber Elektromyografie (SF EMG) musculus orbicularis oculi lateris sinistri: Normální jitter, nejsou bloky. Vyšetření neprokazuje známky poruchy nervosvalového přenosu.

Pacienta vyšetřil Prof. MUDr. Josef Bednařík, Ph.D. - neurolog - 22. 05. 2020 - 08:09.

---

**22. 05. 2020**
**Fakultní nemocnice Brno - Klinika ústní, čelistní a obličejové chirurgie - Žádanka k rentgenovému vyšetření.**
K076 - Onemocnění temporomandibulárního kloubu.
Předmět vyšetření: Ortopantonogram (OPG), OPG s otevřenými i zavřenými ústy.

Pacienta vyšetřila MUDr. et MDDr. Michaela Strýčková - lékař - zubař - chirurg - 22. 05. 2020 - 10:57.

---

**22. 05. 2020**
**Fakultní nemocnice Brno - Klinika ústní, čelistní a obličejové chirurgie - Zpráva o ambulantním vyšetření.**
**Datum vyšetření:** 22. 05. 2020
Diagnóza: K076 Onemocnění temporomandibulárního kloubu

72 Neurologie Lidická s.r.o. MUDr. Petra Praksová, Ph.D.



23 -09- 2020

**Neurologie Lidická s.r.o.**
**MUDr. Petra Praksová, Ph.D.**
**Lidická 24 602 00 Brno**
**Tel: +420-545 211 610, www.neurologie-lidicka.cz**
**IČO 29319005**

| | | | |
|---|---|---|---|
| **Pacient:** | Schwanhaeuser Wulff Kräuff Rainer | **Titul:** | MUDr., MBA, Ph.D., MA, Ph.D. |
| **Rodné číslo:** | 750106-9939 | **Povolání:** | Lékař |
| **Kód pojišťovny:** | 111 | **Zaměstnavatel:** | Masarykova Univerzita |
| **Bydliště:** | Hroznová 4, 603 00 Brno | **Telefon:** | 777-339790 |

**Nález:** Pacient odeslán ošetřujícím zubním lékařem k vyšetření temporomandibulárního kloubu (ATM) lateris sinistri.
Pacient se v září 2019 udeřil tyčí do oblasti temporo-parietální. Od té doby tinnitus, vertigo, diplopie a bruxismus a parestezie horních končetin (HK). Dle pacienta CT i MRI negativní.
Anamnéza:
Osobní anamnéza: 2000 avulze sítnice, stav po artroskopie kyčlí bilaterální, od zmíněného úrazu vertigo, diplopie.
Sociální anamnéza: Lékař - Lékařská fakulta Masarykovy univerzity Brno.
Farmakologická anamnéza: Pantoprazol, Xados, vitaminy.
Alergie: Erytromycin.
Bruxismus, zatínání zubů: +++
Klinické vyšetření:
Bolest stupnice 1-10: občas 7.
Symetrie obličeje: bez asymetrie
Palpační bolest: oblast temporomandibulárního kloubu (ATM): sine, vlevo jen pocit tlaku
Svaly: MM: P0/L0 MPL: P0/L0 MPM: P0/L0
MT: P0/L0 MSCM: P0/L0
Otevírání: symetrie: symetrické.
Lateropulze: volná.
Lupání: Pravá ATM: sine.
Levá ATM: sine.
Crepitus: Pravá ATM: sine.
Levá ATM: sine.
RTG: kloubní hlavice bez degenerativních změn. Dle ortopantomogramu (OPG) skus sanován.
SONO: x
MR: x
Stomatologické vyšetření: skus atetní,
Sliznice klidné, bez patologického nálezu, jazyk plazí středem, bez patologického nálezu, hrdlo klidné.
Doporučení: - šetřící režim (měkká strava + omezení otevírání)
- splint na noc.
RES: Temporomandibulární kloub (ATM) bilaterálně bez patologického nálezu.
Dnes: otisk na splint.
Kontrola: příští týden odevzdání splintu.

Pacienta vyšetřila MUDr. et MDDr. Michaela Strýčková - lékař - zubař - chirurg - 22. 05. 2020.

---

**29. 05. 2020**
**Neurologie Lidická s.r.o. - Brno.**
Subjektivně: Single Fiber Elektromyografie (SF EMG) v normě.
Subjektivně: Subjektivně: trvají potíže s očima, posunuje se mu obraz před očima, dále mívá závratě. Po práci mívá zarudnutí spojivek.

Objektivně: 120/80, 73/min, lucidní, spolupracuje. HLAVOVÉ NERVY: zornice izokorické, reagují, bulby ve středním postavení, volně hybné, bez nystagmu, diplopie při pohledu přímo a šikmo dolů vlevo, mimika symetrická, takt cítí v normě. HORNÍ KONČETINY: Mingazzini bilaterálně negativní, taxe cílené, takt cítí v normě, ladička 8/8 bilaterálně. DOLNÍ KONČETINY: reflexy L2-S2 symetrické,



23 -09- 2020

**Neurologie Lidická s.r.o.**
**MUDr. Petra Praksová, Ph.D.**
**Lidická 24 602 00 Brno**
**Tel: +420-545 211 610, www.neurologie-lidicka.cz**
**IČO 29319005**

| | | | |
|---|---|---|---|
| **Pacient:** | Schwanhaeuser Wulff Kräuff Rainer | **Titul:** | MUDr., MBA, Ph.D., MA, Ph.D. |
| **Rodné číslo:** | 750106-9939 | **Povolání:** | Lékař |
| **Kód pojišťovny:** | 111 | **Zaměstnavatel:** | Masarykova Univerzita |
| **Bydliště:** | Hroznová 4, 603 00 Brno | **Telefon:** | 777-339790 |

střední, Mingazzini bilaterálně negativní, taxe cílené, takt cítí v normě, bez patologických reflexů, ladička 8/8 bilaterálně. Meningeální není. V Bracht-Rosemberg test v mezích normy. Páteř postavení osové, lehká porucha dynamiky C páteře.

RES: Vertigo, diplopie intermitentní, cefalea, progrese tinnitu od 3/2020, cervikobrachialgií vpravo, artralgií, objektivně bez lateralizace.
MRI mozku ze dne 25. 03. 2020 v Affidea: nález intrakraniálně je prakticky v mezích normy, zachyceny jen ojedinělé drobné léze bílé hmoty mozkové pravé hemisféry nespecifického charakteru. V likvoru oligoklonální pásy negativní. Single Fiber elektromyografie (EMG SF) v normě.

Trauma lebky s komocí mozkovou dne 02. 09. 2019, následně přetrvávající tinnitus, cervikobrachialgie bilaterální s akcentem vlevo, porucha vízu Oculus Sinister (OS). Dle MRI mozku a C míchy hernie disku C5/6 v kontaktu s míchou a kořenem C6 vlevo, na očním nálezy degenerativních změn s kondenzací ve sklivci na Oculus Sinister (OS), sensitivní evokované potenciály (SEP), motorické evokované potenciály (MEP), vyšetření akusticky evokovaných kmenových potenciálů (BAEP) v normě. Objektivně neurologicky lehká porucha dynamiky C páteře.

Doporučení: Dokončit revmatologické, imunologické, oční vyšetření, které je v plánu. Naše kontrola 18. 06. 2020 ve 12:45 hodin.
***Vzhledem k přetrvávajícím potížím pokračovat v dočasné pracovní neschopnosti (DPN).***
Závěr: Odeslán k vyšetření dne 29. 05. 2020 endokrinologické vyšetření.
Datum vyšetření: 29. 05. 2020
Vyšetřující lékař: **MUDr. Petra Praksová, Ph.D.**
**Neurolog**

---

**29. 05. 2020**
**Neurologie Lidická s.r.o. - Brno.**
***Vzhledem k přetrvávajícím potížím pokračovat v dočasné pracovní neschopnosti (DPN).***
Naše kontrola nejpozději 18. 06. 2020 v 12:45 hodin.
Datum vyšetření: 29. 05. 2020
Vyšetřující lékař: **MUDr. Petra Praksová, Ph.D.**
**Neurolog**

---

**29. 05. 2020**
**Neurologie Lidická s.r.o. - Brno.**
EEG BioFeedback Training - Deymed TruScan® LTdiagnostics.
Datum vyšetření: 29. 05. 2020
Vyšetřující lékař: **MUDr. Petra Praksová, Ph.D.**
**Neurolog**

---

**09. 06. 2020**
**Fakultní nemocnice u svaté Anny v Brně - Klinika otorinolaryngologie a chirurgie hlavy a krku - Otoneurologická ambulance - Zpráva o ambulantním vyšetření.**
Diagnóza: Subklinický tinitus po úraze hlavy v 9/2019.



22 -09- 2020

72 420 001

**Neurologie Lidická s.r.o.**
**MUDr. Petra Praksová, Ph.D.**
**Lidická 24 602 00 Brno**
**Tel: +420-545 211 610, www.neurologie-lidicka.cz**
**IČO 29319005**

| | | | |
|---|---|---|---|
| **Pacient:** | Schwanhaeuser Wulff Kräuff Rainer | **Titul:** | MUDr., MBA, Ph.D., MA, Ph.D. |
| **Rodné číslo:** | 750106-9939 | **Povolání:** | Lékař |
| **Kód pojišťovny:** | 111 | **Zaměstnavatel:** | Masarykova Univerzita |
| **Bydliště:** | Hroznová 4, 603 00 Brno | **Telefon:** | 777-339790 |

Anamnéza: otoneurologické vyšetření po zhodnocení videonystagmografie (VNG), v 9/2019 úraz hlavy s 10 minutovým bezvědomím. Stran tinnitu stále stejné, velmi jej to obtěžuje, rozrušuje, dále při videonystagmografickém (VNG) vyšetření vpravo mu skákala kulička lehce nahoru. Někdy, když jde na procházku, tak má pocit propadu půdy pod sebou. Dále při používání počítače se mu rozjíždí slova a houpe obrazovka, velmi rychle se rozjede konjuktivitida, zkoušel i kognitivně behaviorální terapie (KBT), zkouší nějaké neurologické stimulace, stále bez efektu, tinitus mu výrazně obtěžuje život.

Objektivně: objektivně afebrilní, eupnoe, mimika symetrická, nystagmus (NY):0, test of skew: negativní. Videonystagmografie (VNG): bez spontánního nystagmu s fixací i bez fixace, sakadické i pomalé sledovací oční pohyby bez patologie.
Závěr: přetrvávající subklinický tinnitus výrazně obtěžující život.
Doporučení: Opětovně proveden pohovor o charakteru onemocnění. Domluva na vyzkoušení a zapůjčení sluchadla s tinnitus maskerem.

Audiofon Obilný trh - primář Havlík - tinnitus masker.

Pacienta vyšetřila MUDr. Jana Vinklárková - Otorinolaryngolog - 09. 06. 2020 - 13:24:53.

---

**10. 06. 2020**
**Endokrin, s.r.o. Brno - Endokrinologická ambulance - Krevní odběry.**

Pacienta vyšetřil MUDr. Jiří Mertl - endokrinolog - 10. 06. 2020.

---

**10. 06. 2020**
**Fakultní nemocnice Brno - Rehabilitační oddělení - Zpráva o ambulantním vyšetření.**
**Nález:** Pacient měl u nás rozepsané procedury na Cervikokraneální (CC) syndrom po úrazu v září 2019, přechodně parestezie a dysestezie do levé horní končetiny (LHK). Rehabilitace kvůli koronaviru ukončeny.

Pacient v mezidobí absolvoval různá vyšetření (oční, VEP, ORL, MRI, revmatologii, endokrinologii, neurologii). Zatím se nezjistila příčina potíží (vypadávání předmětů z rukou, diplopie, tinitus, občasné výpadky motoriky).

Doporučeno pokračovat v rehabilitaci, jak zavedeno původně. Ještě 8x.

Kontrola při potížích.

Prosíme Vás, abyste nás ihned telefonicky kontaktovali na čísle 53223 3260 nebo na čísle 53223 2006, pokud by se u Vás v průběhu léčby na rehabilitaci nebo dva týdny po ukončení léčby objevily příznaky akutního virového onemocnění (zvýšená teplota, kašel, dušnost) nebo bylo zjištěno onemocnění covid-19.
Děkujeme.

Pacienta vyšetřila MUDr. Zuzana Stiborová - Rehabilitační a fyzikální medicína - 10. 06. 2020 - 09:02.

---



23 -09- 2020

**Neurologie Lidická s.r.o.**
**MUDr. Petra Praksová, Ph.D.**
**Lidická 24 602 00 Brno**
**Tel: +420-545 211 610, www.neurologie-lidicka.cz**
**IČO 29319005**

| | | | |
|---|---|---|---|
| **Pacient:** | Schwanhaeuser Wulff Kräuff Rainer | **Titul:** | MUDr., MBA, Ph.D., MA, Ph.D. |
| **Rodné číslo:** | 750106-9939 | **Povolání:** | Lékař |
| **Kód pojišťovny:** | 111 | **Zaměstnavatel:** | Masarykova Univerzita |
| **Bydliště:** | Hroznová 4, 603 00 Brno | **Telefon:** | 777-339790 |

**10. 06. 2020**
**Fakultní nemocnice Brno - Rehabilitační oddělení - Žádanka k ultrazvukovému vyšetření.**
Ultrazvuk pravého ramene k ozřejmění stavu struktur vzhledem k bolestivosti.

Pacienta vyšetřila MUDr. Zuzana Stiborová. - Rehabilitační a fyzikální medicína. - 10. 06. 2020 - 09:02.

---

**16. 06. 2020**
**AKI společnost s.r.o. - Brno - Ambulance klinická imunologie - Lékařská zpráva - nález**
Pacient byl dnes kontrolně vyšetřen se zaměřením na vyloučení systémového onemocnění (doplnění vyšetření z února 2020).
Výsledky vyšetření budou zhruba za 3-4 týdny.
Zdraví.

Pacienta vyšetřila MUDr. Dagmar Štikarovská - imunolog - 16. 06. 2020.

---

**17. 06. 2020**
**Fakultní nemocnice Brno - Oční klinika - Zpráva o ambulantním vyšetření.**
Pacient přichází na kontrolu kvůli zarudnutí v oblasti vnitřního koutku spojivky.
Stav po úrazu hlavy (pád těžké kovové tyče a následný úder na lebku v parietální oblasti vlevo) v 9/2019. Následoval rozvoj rozmanitých neurologických potíží včetně subjektivních očních vjemů.
Kontrola Oculi Dexter et Sinister (KODS): bulby v paralelním postavení, volné hybné všemi směry, spojivky s lehkou hyperemií v oblasti vnitřního koutku, po Unitropic+Neosyn. Cévní náplň vymizela, bez sekrece, rohovka intátkní, iris klidné, izokorie, zornice reagují. Sklivec transparentní, papila ohraničená, makula intátkní Retina do periferie leží, bez ložiskových změn.
RES ODS: suspektní episcleritis subacuta.
Doporučení: do obou očí Maxitrol gutte 2x za den týden, pak 1x/den týden.
Kontrola za měsíc u Dr. Michalce, při zhoršení ihned.

Pacienta vyšetřila MUDr. Natália Rybárová - oftalmolog - 17. 06. 2020 - 10:20.

---

**17. 06. 2020**
**Fakultní nemocnice Brno - Rehabilitační oddělení - Fyzioterapie.**
- Kinezioterapie.
- Ultrazvuk - paravertebrální (PV) svalstvo - 1 Mhz 0,5 W/cm2, 15 minut.
- Elektroterapie - Phyaction 787 - Program 41 - šíji.

---

**17. 06. 2020**
**Nestátní Zdravotnické Zařízení - Chironax Invest s.r.o. Brno - Revmatologická ambulance - Zpráva o ambulantním vyšetření.**
Pacient zaslal obsáhlou zdravotnickou dokumentaci, viz karta.
Přešetřen - kompletní laboratoř, fokusy, kožní, neurologie, otorinolaryngologie (ORL), oční, zubní.
Potíže přetrvávají - zejména zvýraznění obtíží neurologického rázu, oční, sluchové - akcentace po úrazu hlavy v 9/2020, zejména diplopie, nystagmus, stále velká únava.



23 -09- 2020

72 420 001

**Neurologie Lidická s.r.o.**
**MUDr. Petra Praksová, Ph.D.**
**Lidická 24 602 00 Brno**
**Tel: +420-545 211 610, www.neurologie-lidicka.cz**
**IČO 29319005**

| | | | |
|---|---|---|---|
| **Pacient:** | Schwanhaeuser Wulff Kräuff Rainer | **Titul:** | MUDr., MBA, Ph.D., MA, Ph.D. |
| **Rodné číslo:** | 750106-9939 | **Povolání:** | Lékař |
| **Kód pojišťovny:** | 111 | **Zaměstnavatel:** | Masarykova Univerzita |
| **Bydliště:** | Hroznová 4, 603 00 Brno | **Telefon:** | 777-339790 |

Dokumentaci vidím - v kompletní imunologii není žádná významná patologie, negativní RAF, negativní kompletní Ab soubor.
Fokus nebyl zjištěn.
Oční - cave nově episcleritis.
Neurologicky došetřen včetně likvoru, elektromyografie (EMG), MRI mozku. Nevyjasňuje etiologii.
Cévní včetně kapilaroskopie - negativní, etiologie otoků
venolymfedémy dolních končetin (DKK).
Rentgen (RTG) rukou, nohou - norma.
V základní laboratoři je jen nízký vitamin D, substituce zavedena.
Kožní ambulance Fakultní nemocnice Bohunice - suspekce na eventuální lupus.
Změny?
I zde dle dokumentace laboratoře zcela němá - negativní ANA, antidsDNA.
Docentkou Jedličkovou doporučeno dále jen sledování.
RES.
Toho času tedy opakovaně nejsou diagnostická kritéria pro systematické zánětlivé revmatologické onemocnění.
Opakovaně bez patologie v celém Ab souboru.
Doporučení:
Kontrola zde dle aktuálního stavu.
Eventuálně zopakování imunologických náběrů s časovým odstupem.

Pacienta vyšetřila MUDr. Jana Muroňová - revmatolog - 17. 06. 2020.

---

**18. 06. 2020**
**Neurologie Lidická s.r.o. - Brno.**
Subjektivně:
Má nabrané odběry na imunologii, endokrinologii.
Na očním suspektní episcleritida.
Dochází na rehabilitace.
Bude mít ultrazvuk pravého ramene.
Na otorinolaryngologie (ORL) navržen tinnitus masker.

Po práci mívá zarudlé oči. Mívá občas dvojité vidění. Při chůzi má občas pocit propadání. Trvá tinnitus. Bolí ho pravé rameno.

Objektivně: 120/80, 81/min, lucidní, spolupracuje. HLAVOVÉ NERVY: zornice izokorické, reagují, bulby ve středním postavení, volně hybné, bez nystagmu, diplopie při pohledu přímo a šikmo dolů vlevo, mimika symetrická, takt cítí v normě. HORNÍ KONČETINY: Mingazzini bilaterálně negativní, taxe cílené, takt cítí v normě, ladička 8/8 bilaterálně. DOLNÍ KONČETINY: reflexy L2-S2 symetrické, střední, Mingazzini bilaterálně negativní, taxe cílené, takt cítí v normě, bez patologických reflexů, ladička 8/8 bilaterálně. Meningeální není. V Bracht-Rosemberg test v mezích normy. Páteř postavení osové, lehká porucha dynamiky C páteře.

RES: Vertigo, diplopie intermitentní, cefalea, progrese tinnitu od 3/2020, cervikobrachialgií vpravo, artralgií, otoky dolních končetin, objektivně bez lateralizace.



23 -09- 2020

**Neurologie Lidická s.r.o.**
**MUDr. Petra Praksová, Ph.D.**
**Lidická 24 602 00 Brno**
**Tel: +420-545 211 610, www.neurologie-lidicka.cz**
**IČO 29319005**

| | | | |
|---|---|---|---|
| **Pacient:** | Schwanhaeuser Wulff Kräuff Rainer | **Titul:** | MUDr., MBA, Ph.D., MA, Ph.D. |
| **Rodné číslo:** | 750106-9939 | **Povolání:** | Lékař |
| **Kód pojišťovny:** | 111 | **Zaměstnavatel:** | Masarykova Univerzita |
| **Bydliště:** | Hroznová 4, 603 00 Brno | **Telefon:** | 777-339790 |

MRI mozku ze dne 25. 03. 2020 v Affidea: nález intrakraniálně je prakticky v mezích normy, zachyceny jen ojedinělé drobné léze bílé hmoty mozkové pravé hemisféry nespecifického charakteru. V likvoru oligoklonální pásy negativní. Single Fiber elektromyografie (EMG SF) v normě.

Trauma lebky s komocí mozkovou dne 02. 09. 2019, následně přetrvávající tinnitus, cervikobrachialgie bilaterální s akcentem vlevo, porucha vízu Oculus Sinister (OS). Dle MRI mozku a C míchy hernie disku C5/6 v kontaktu s míchou a kořenem C6 vlevo, na očním nálezy degenerativních změn s kondenzací ve sklivci na Oculus Sinister (OS), sensitivní evokované potenciály (SEP), motorické evokované potenciály (MEP), vyšetření akusticky evokovaných kmenových potenciálů (BAEP) v normě. Objektivně neurologicky lehká porucha dynamiky C páteře.

Doporučení: Pokračovat v zavedené rehabilitaci, dokončit plánované endokrinologické, imunologické vyšetření. Dodat výsledek revmatologie. Naše kontrola 23. 06. 2020 v 17 hodin.
Datum vyšetření: 18. 06. 2020
Vyšetřující lékař: **MUDr. Petra Praksová, Ph.D.**
**Neurolog**

---

**19. 06. 2020**
**Fakultní nemocnice Brno - Rehabilitační oddělení - Fyzioterapie.**

- Kinezioterapie.
- Ultrazvuk - paravertebrální (PV) svalstvo - 1 Mhz 0,5 W/cm2, 15 minut.
- Elektroterapie - Phyaction 787 - Program 41 - šíji.

---

**22. 06. 2020**
**Endokrin, s.r.o. Brno - Endokrinologická ambulance - Zpráva o ambulantním vyšetření.**
Rodinná anamnéza: Negativní. Otec je z Německa, matka z Kolumbie. Děti nemá.
Osobní anamnéza: Gastro-esofagický reflux (GER). 2000 laserem korigované odchlípení sítnice pravého oka. Luxace kyčlí po seskoku padákem v roce 2012.
Alergie na Erytromycin, papriku. Farmakologická anamnéza: Pantoprazol, Xados.
Fyziologické funkce: Přibral 10 kg za poslední rok.
Nynější onemocnění: 02. 09. 2019 dostal úder do levé temporální krajiny. Byl údajně 10 minut v bezvědomí. Má chvilkové závratě charakteru pohybu podlahy, monitoru, při nich si není jistý při chůzi, zakopává. Musí si lehnout, za 1-1,5 hodiny přejdou. Jindy přechodně dvojité vidění. Vadí ostřejší světlo. Pískání v uších měl již v roce 2010, kdy byl hodně přepracovaný. NMR mozku 25. 03. 2020 bylo bez patologického nálezu, včetně hypofýzy. NMR míchy: hernie C5/6 v kontaktu s kořenem C5/6 vlevo. Elektromyografie (EMG), Evokované potenciálů (EP), likvor byly v normě. Neurologický objektivní nález: přechodné parestezie a dysestezie levé horní končetiny (LHK) normálně.
Odeslán ještě k endokrinologickému vyšetření.
Objektivně: Hmotnost 91 kg, výška 171 cm, BMI 31,12 mírná abdominální obezita, obličej není cushignoisní. Kůže normální teploty a vlhkosti, sekulární ochlupení normální, oholené, nejsou strie ani kožní atrofie, není třes. Tepová frekvence 72reg, tlak krevní 125/70, oči bez patologického nálezu včetně orientace zorného pole (ZP). Nejsou známky endokrinologické orbitopatie, pohyby bulbů volné bez diplopie, jazyk normální, hrdlo klidné, hlas normální, štítná žláza ani uzliny na krku nejsou hmatné. Není gynekomastie.
Laboratoř: 2/2020 autoprotilátky včetně anti-TGL, TPO negativní. TSH 0,93 fT4 10,4 (od 7,9).

**LÉKAŘSKÁ ZPRÁVA**- Stránka **36** z **52**
23 -09- 2020

**Neurologie Lidická s.r.o.**
**MUDr. Petra Praksová, Ph.D.**
**Lidická 24 602 00 Brno**
**Tel: +420-545 211 610, www.neurologie-lidicka.cz**
**IČO 29319005**

| | | | |
|---|---|---|---|
| **Pacient:** | Schwanhaeuser Wulff Kräuff Rainer | **Titul:** | MUDr., MBA, Ph.D., MA, Ph.D. |
| **Rodné číslo:** | 750106-9939 | **Povolání:** | Lékař |
| **Kód pojišťovny:** | 111 | **Zaměstnavatel:** | Masarykova Univerzita |
| **Bydliště:** | Hroznová 4, 603 00 Brno | **Telefon:** | 777-339790 |

10.6.: TSH 1,53 mlU/l (0,38-3,5), fT4 11,1 pmol/l (9,01-19,05), TRAK 0,47 lU/l (0-1,75), Kortisol 355 nmol/l (101-536), IGF-1 171 µg/l (53,3-215), PRL 255 mlU/l (72,7-407,4), LH 3,60 IU/l (0,57-12,07), FSH 6,25 IU/l (0,95-11,95), Testosteron 17,94 nmol/l (8,33-30,19), SHBG 26,2 nmol/l (13,5-71,4), FAI 68,47 % (20,40-81,20).
Ca 2,29 mmol/l (2,15-2,60), Alb 46 g/l (34-50), Na 140 mmol/l (136-145), K 4,7 mmol/l (3,5-5,4), Cl 106, Albumin 46 g/l (35-50)
**Sono krku** dnes: pravý lalok štítnice 42x15x16 istmus 2, levý lalok 46x15x13 mm normální velikosti, prokrvení i echogenity, mírně zrnitější (což může být dáno i habitem), místy s jemnými vazivovými septy, ale bez jistých známek tyreoiditidy a bez uzlů. Uzliny na krku jsou normálního vzhledu s hilem.

RES: Nejsou známky endokrinopatie, hypofýza, nadledviny, Leydigovy buňky i štítná žláza fungují správně. Udávané příznaky nejsou projevem endokrinní poruchy, imponují nejspíše jako neurologické.
Doporučení: Není potřebná endokrinologická léčba ani sledování.
Zpráva pro praktického lékaře byla vydána pacientovi.

Vyžádal: 72947001 MUDr. Jiří Mertl
Diagnóza: E230 Hypopituitarismus.
Souhrnná výsledková zpráva

| Název vyšetření | Výsledek | Jednotka | Hodnocení | Meze |
|---|---|---|---|---|
| Endokrinologie (sérum/plasma) IGF-1 (inzulínu podobný růstový faktor 1) | 171,3 | µg/l | ( * ) | 53,3-215,0 |

Vytištěno: 12. 06. 2020 06:40
Uvolnil: MUDr. Michaela Lisztwanová

Pacienta vyšetřil MUDr. Jiří Mertl - endokrinolog - 22. 06. 2020.

---

**23. 06. 2020**
**AKI společnost s.r.o. - Brno - Ambulance klinická imunologie - Lékařská zpráva - nález**
Kontrolní imunologické vyšetření.
Při vyšetření nebyla nalezena deprese v oblasti humorální imunity.
V buněčné oblasti: relativní zastoupení CD3 pozitivních T lymfocytů je lehce nižší (absolutní hladina je normální).
Hladina celkového IgE je normální.
Vyšetřené složky komplementu jsou bez elevace.
Pozitivní jsou IgG i A protilátky proti kaseinu a sóje a IgA i proti laktóze.
CRP je bez elevace.
Vyšetřené autoprotilátky jsou negativní.
Hormony štítné žlázy jsou normální.
Nízká přetrvává hladina vitamínu D.
Doporučení: doplnit D vitamin (recept vydán) - 1 x v týdnu vypít 15 kapek. Omezení kravského mléka a sóji dle gastroenterologa.
Kontrola po roce, eventuálně dříve dle potřeby.

Pacienta vyšetřila MUDr. Dagmar Štikarovská - imunolog - 23. 06. 2020.

---



23 -09- 2020

**Neurologie Lidická s.r.o.**
**MUDr. Petra Praksová, Ph.D.**
**Lidická 24 602 00 Brno**
**Tel: +420-545 211 610, www.neurologie-lidicka.cz**
**IČO 29319005**

| | | | |
|---|---|---|---|
| **Pacient:** | Schwanhaeuser Wulff Kräuff Rainer | **Titul:** | MUDr., MBA, Ph.D., MA, Ph.D. |
| **Rodné číslo:** | 750106-9939 | **Povolání:** | Lékař |
| **Kód pojišťovny:** | 111 | **Zaměstnavatel:** | Masarykova Univerzita |
| **Bydliště:** | Hroznová 4, 603 00 Brno | **Telefon:** | 777-339790 |

**23. 06. 2020**
**Neurologie Lidická s.r.o. - Brno.**

| | | | | |
|---|---|---|---|---|
| Neurologie Lidická s.r.o.<br>Lidická 24, 602 00 Brno<br>Neurologická ambulance EEG, Telefon: 545 211 610 | | | | TruScan System<br>Deymed<br>diagnostic |
| Jméno:<br><br>Rodné číslo: | MUDr. Schwanhaeuser Krauff<br>7501069939 | Pojištění: 111<br>Pacient od: Praksová<br>Lékař: Praksová | Věk: 45 | Adresa: |
| Diagnóza:<br>Medikace: | tinnitus | | | |
| Nahráno: | 23.06.2020 17:19:11 | Délka: 0:20:01 | ID systému: AT24-19010006 | |
| Archivace: | | Soubor: R14.7501069939 | | |

Graf technicky a metodologicky správný.
Graf střední amplitudy se zachovalou areální diferenciací, mediální synchronií a hemisferální organizací. Základní aktivita nad zadními kvadranty alfa 10 Hz, cca 60 uV, modulovaná. Alfa atenuační reakce a rebound fenomén pozitivní synchronní.
Abnormita není přítomna.

Fotostimulace: driving 5-45 Hz symetricky.
Hyperventilace nosem a ústy charakter záznamu nemění.
EKG 68/min pravidelná.
Závěr: záznam v normě, bez ložiskové, epileptické či paroxysmální abnormity.
Klinická korelace: Normální záznam.
Popis vyhotovila MUDr. Hana Pikulová - neurolog.
Datum vyšetření: 23. 06. 2020
Vyšetřující lékař: **MUDr. Petra Praksová, Ph.D.**
**Neurolog**

---

**23. 06. 2020**
**Neurologie Lidická s.r.o. - Brno.**
EEG BioFeedback Training - Deymed TruScan® LTdiagnostics.
Datum vyšetření: 23. 06. 2020
Vyšetřující lékař: **MUDr. Petra Praksová, Ph.D.**
**Neurolog**

---

**24. 06. 2020**
**Fakultní nemocnice Brno - Rehabilitační oddělení - Fyzioterapie.**
- Kinezioterapie.
- Ultrazvuk - paravertebrální (PV) svalstvo - 1 Mhz 0,5 W/cm2, 15 minut.
- Elektroterapie - Phyaction 787 - Program 41 - šíji.

---

**LÉKAŘSKÁ ZPRÁVA**- Stránka **38** z **52**

23 -09- 2020

**Neurologie Lidická s.r.o.**
**MUDr. Petra Praksová, Ph.D.**
**Lidická 24 602 00 Brno**
**Tel: +420-545 211 610, www.neurologie-lidicka.cz**
**IČO 29319005**

| | | | |
|---|---|---|---|
| **Pacient:** | Schwanhaeuser Wulff Kräuff Rainer | **Titul:** | MUDr., MBA, Ph.D., MA, Ph.D. |
| **Rodné číslo:** | 750106-9939 | **Povolání:** | Lékař |
| **Kód pojišťovny:** | 111 | **Zaměstnavatel:** | Masarykova Univerzita |
| **Bydliště:** | Hroznová 4, 603 00 Brno | **Telefon:** | 777-339790 |

**24. 06. 2020**
**Neurologie Lidická s.r.o. - Brno.**
EEG BioFeedback Training - Deymed TruScan® LTdiagnostics.
Datum vyšetření: 24. 06. 2020
Vyšetřující lékař: **MUDr. Petra Praksová, Ph.D.**
**Neurolog**

---

**25. 06. 2020**
**Neurologie Lidická s.r.o. - Brno.**
EEG BioFeedback Training - Deymed TruScan® LTdiagnostics.
Datum vyšetření: 25. 06. 2020
Vyšetřující lékař: **MUDr. Petra Praksová, Ph.D.**
**Neurolog**

---

**26. 06. 2020**
**Fakultní nemocnice Brno - Rehabilitační oddělení - Fyzioterapie.**
- Kinezioterapie.
- Ultrazvuk - paravertebrální (PV) svalstvo - 1 Mhz 0,5 W/cm2, 15 minut.
- Elektroterapie - Phyaction 787 - Program 41 - šíji.

---

**01. 07. 2020**
**Fakultní nemocnice Brno - Rehabilitační oddělení - Fyzioterapie.**
- Kinezioterapie.
- Ultrazvuk - paravertebrální (PV) svalstvo - 1 Mhz 0,5 W/cm2, 15 minut.
- Elektroterapie - Phyaction 787 - Program 41 - šíji.

---

**01. 07. 2020**
**Neurologie Lidická s.r.o. - Brno.**
EEG BioFeedback Training - Deymed TruScan® LTdiagnostics.
Datum vyšetření: 01. 07. 2020
Vyšetřující lékař: **MUDr. Petra Praksová, Ph.D.**
**Neurolog**

---

**01. 07. 2020**
**Neurologie Lidická s.r.o. - Brno.**
***Vzhledem k přetrvávajícím potížím pokračovat v dočasné pracovní neschopnosti (DPN).***
Datum vyšetření: 01. 07. 2020
Vyšetřující lékař: **MUDr. Petra Praksová, Ph.D.**
**Neurolog**

---



23 -09- 2020

**Neurologie Lidická s.r.o.**
**MUDr. Petra Praksová, Ph.D.**
**Lidická 24 602 00 Brno**
**Tel: +420-545 211 610, www.neurologie-lidicka.cz**
**IČO 29319005**

| | | | |
|---|---|---|---|
| **Pacient:** | Schwanhaeuser Wulff Kräuff Rainer | **Titul:** | MUDr., MBA, Ph.D., MA, Ph.D. |
| **Rodné číslo:** | 750106-9939 | **Povolání:** | Lékař |
| **Kód pojišťovny:** | 111 | **Zaměstnavatel:** | Masarykova Univerzita |
| **Bydliště:** | Hroznová 4, 603 00 Brno | **Telefon:** | 777-339790 |

**02. 07. 2020**
**Neurologie Lidická s.r.o. - Brno.**
EEG BioFeedback Training - Deymed TruScan® LTdiagnostics.
Datum vyšetření: 02. 07. 2020
Vyšetřující lékař: **MUDr. Petra Praksová, Ph.D.**
**Neurolog**

---

**03. 07. 2020**
**Fakultní nemocnice Brno - Rehabilitační oddělení - Fyzioterapie.**
- Kinezioterapie.
- Ultrazvuk - paravertebrální (PV) svalstvo - 1 Mhz 0,5 W/cm2, 15 minut.
- Elektroterapie - Phyaction 787 - Program 41 - šíji.

---

**09. 07. 2020**
**Fakultní nemocnice Brno - Rehabilitační oddělení - Fyzioterapie.**
- Kinezioterapie.
- Ultrazvuk - paravertebrální (PV) svalstvo - 1 Mhz 0,5 W/cm2, 15 minut.
- Elektroterapie - Phyaction 787 - Program 41 - šíji.

---

**09. 07. 2020**
**Neurologie Lidická s.r.o. - Brno.**
EEG BioFeedback Training - Deymed TruScan® LTdiagnostics.
Datum vyšetření: 09. 07. 2020
Vyšetřující lékař: **MUDr. Petra Praksová, Ph.D.**
**Neurolog**

---

**10. 07. 2020**
**Fakultní nemocnice Brno - Rehabilitační oddělení - Fyzioterapie.**
- Kinezioterapie.
- Ultrazvuk - paravertebrální (PV) svalstvo - 1 Mhz 0,5 W/cm2, 15 minut.
- Elektroterapie - Phyaction 787 - Program 41 - šíji.

---

**10. 07. 2020**
**Neurologie Lidická s.r.o. - Brno.**
EEG BioFeedback Training - Deymed TruScan® LTdiagnostics.
Datum vyšetření: 10. 07. 2020
Vyšetřující lékař: **MUDr. Petra Praksová, Ph.D.**
**Neurolog**

---



23 -09- 2020

72 420 601

**Neurologie Lidická s.r.o.**
**MUDr. Petra Praksová, Ph.D.**
**Lidická 24 602 00 Brno**
**Tel: +420-545 211 610, www.neurologie-lidicka.cz**
**IČO 29319005**

| | | | |
|---|---|---|---|
| **Pacient:** | Schwanhaeuser Wulff Kräuff Rainer | **Titul:** | MUDr., MBA, Ph.D., MA, Ph.D. |
| **Rodné číslo:** | 750106-9939 | **Povolání:** | Lékař |
| **Kód pojišťovny:** | 111 | **Zaměstnavatel:** | Masarykova Univerzita |
| **Bydliště:** | Hroznová 4, 603 00 Brno | **Telefon:** | 777-339790 |

**20. 07. 2020**
**Neurologie Lidická s.r.o. - Brno.**
EEG BioFeedback Training - Deymed TruScan® LTdiagnostics.
Datum vyšetření: 20. 07. 2020
Vyšetřující lékař: **MUDr. Petra Praksová, Ph.D.**
**Neurolog**

---

**20. 07. 2020**
**Fakultní nemocnice Brno - Oční klinika - Žádanka na vyšetření.**
Vydává se poukaz na vyšetření / ošetření.
Základní diagnóza: H532.
Požadováno vyšetření endokrinologické.
Důvod požadavku (doporučení):
Pacient s intermitentní diplopií při pohledu dolů.
Prosím o endokrinologické vyšetření k vyloučení možné příčiny potíží. Děkuji.

Pacienta vyšetřil MUDr. Marek Michalec, Ph.D. - oftalmolog - 20. 07. 2020 - 11:00.

---

**21. 07. 2020**
**Nemocnice Třinec, p.o. - Endokrinologická ambulance - Zpráva o ambulantním vyšetření.**
Odběry nedodány.

| | |
|---|---|
| Osobní: | úraz 2/9 - ztratil vědomí, od té doby pracovní neschopnost, problémy oční, gastritis, ablace sítnice, tinnitus |
| Rodinná: | kardiovaskulární systém (KVS) 0, nádorová onemocnění 0, diabetes mellitus (DM) 0, stran štítné žlázy 0 |
| Pracovní: | lékař, nyní v pracovní neschopnosti |
| Sociální: | s přítelkyní |
| Farmakologická: | Pantoprazol, Xados |
| Toxikologická: | negativní |

Tlak krevní: 113/72; váha: 91 kg; tepová frekvence: 74/minutu.
Subjektivně: lékař, kdysi chirurg, nyní preventivní lékařství, má diplopii po úrazu, byl na revmatologii, imunologicky - alergie mléko, sója, kasein, MRI, přibral 12 kg.
Objektivně: afebrilní, orientován, spolupracující, klidově eupnoe, akce srdeční pravidelná, klidná, plíce poslechově alveolární, bez vedlejších fenoménů, břicho měkké, bez hmatné rezistence, bez palpační citlivosti, dolní končetiny bez otoků, diplopie?
3/2020 MRI mozku - Hemisfery ok, zrak, nervy i trakty symetrické, chiasma optické bez dislokace.

Sonografie štítné žlázy
Pravý lalok (hxšxd) 15x20x40 mm (6ml)
Levý lalok (hxšxd) 15x20x40 mm (6ml)
Istmus 3 mm
Štítnice symetrická, ohraničení ostré. Echogenita přiměřená, parenchym homogenní. Štítná žláza nezasahuje retrosternálně, trachea bez deviace, cévní svazky volné, patologicky zvětšené lymfatické uzliny v blízkém okolí štítné žlázy neprokazuji. Příštítná tělíska nediferencována.

**LÉKAŘSKÁ ZPRÁVA**- Stránka **41** z **52**

23 -09- 2020

**Neurologie Lidická s.r.o.**
**MUDr. Petra Praksová, Ph.D.**
**Lidická 24 602 00 Brno**
**Tel: +420-545 211 610, www.neurologie-lidicka.cz**
**IČO 29319005**

| | | | |
|---|---|---|---|
| **Pacient:** | Schwanhaeuser Wulff Kräuff Rainer | **Titul:** | MUDr., MBA, Ph.D., MA, Ph.D. |
| **Rodné číslo:** | 750106-9939 | **Povolání:** | Lékař |
| **Kód pojišťovny:** | 111 | **Zaměstnavatel:** | Masarykova Univerzita |
| **Bydliště:** | Hroznová 4, 603 00 Brno | **Telefon:** | 777-339790 |

Re: fyziologický nález.
RES: vs diplopie
Doporučení: TSh, fT4, TRAk, antiTPo, anti TG, TRAK, testosteron, sexuální hormony vázající globulin (SHBG), volný testosteron, kortizol, aldosteron, renin, poměr aldosteron/renin, metanefrin, normetanefrin, prolaktin, kontrola s výsledky 04. 08. 2020.

Pacienta vyšetřil MUDr. Martin Nehaj - endokrinolog - 21. 07. 2020 - 08:34.

---

**27. 07. 2020**
**Neurologie Lidická s.r.o. - Brno.**
EEG BioFeedback Training - Deymed TruScan® LTdiagnostics.
Datum vyšetření: 27. 07. 2020
Vyšetřující lékař: **MUDr. Petra Praksová, Ph.D.**
**Neurolog**

---

**27. 07. 2020**
**Fakultní nemocnice Brno - Klinika radiologie a nukleární medicíny - Nález.**
Nález: Sonografie ramenního kloubu vpravo:

Klinická otázka: ozřejmění stavu struktur vzhledem k bolestivosti.

V subakromiální burze bez výpotku, šlachy tvořící manžetu rotátorů jsou plynulé, bez známek ruptury, ve šlachách manžety detekuji hyperecha vs kalcifikací, největší okolo 5 mm, bez zvýšené vaskularizace v doppler modu. Šlacha dlouhé hlavy bicepsu má normální průběh, bez výpotku ve šlachové pochvě. Povrch hlavice humeru bez výraznějších nerovností.

Závěr:
Bez výpotku intraartikulárně.
Bez detekce ruptury šlach rotátorové manžety.
Kalcifikace ve šlachách manžety - v.s. při kalcifikující tendinitidě.

Pacienta vyšetřil MUDr. Radim Gerstberger - Radiolog - 27. 07. 2020.

---

**27. 07. 2020**
**Fakultní nemocnice Brno - Rehabilitační oddělení - Zpráva o ambulantním vyšetření.**
Nález: Pacient přichází na kontrolu po dobrání procedur a po ultrazvuku (UZV) pravého ramene, kde rameno v normě, jen kalcifikace ve šlachách manžety - vs. při kalcifikující tendinitidě.

Subjektivně: pořád mu padají věci z rukou, trvá diplopie, nově měl vyšetření na endokrinologii - vše v normě, na revmatologii - vše v normě, imunologie - vše v normě.

Doporučeno pokračovat v rehabilitaci, jak zavedeno doposud ještě 8x, 2-3x týdně.
Doporučeno ke zvážení vyšetření na cévním stran možného Thoracic Outlet Syndrom(TOS).
Ke zvážení rázová vlna na pravé rameno - oblast kalcifikací. U nás se neprovádí, doporučeno jiné pracoviště.



23 -09- 2020

**Neurologie Lidická s.r.o.**
**MUDr. Petra Praksová, Ph.D.**
**Lidická 24 602 00 Brno**
**Tel: +420-545 211 610, www.neurologie-lidicka.cz**
**IČO 29319005**

| | | | |
|---|---|---|---|
| **Pacient:** | Schwanhaeuser Wulff Kräuff Rainer | **Titul:** | MUDr., MBA, Ph.D., MA, Ph.D. |
| **Rodné číslo:** | 750106-9939 | **Povolání:** | Lékař |
| **Kód pojišťovny:** | 111 | **Zaměstnavatel:** | Masarykova Univerzita |
| **Bydliště:** | Hroznová 4, 603 00 Brno | **Telefon:** | 777-339790 |

Prosíme Vás, abyste nás ihned telefonicky kontaktovali na čísle 53223 3260 nebo na čísle 53223 2006, pokud by se u Vás v průběhu léčby na rehabilitaci nebo dva týdny po ukončení léčby objevily příznaky akutního virového onemocnění (zvýšená teplota, kašel, dušnost) nebo bylo zjištěno onemocnění covid-19.
Děkujeme.

Pacienta vyšetřila MUDr. Zuzana Stiborová. - Rehabilitační a fyzikální medicína. - 27. 07. 2020 - 10:27.

---

**28. 07. 2020**
**Neurologie Lidická s.r.o. - Brno.**
EEG BioFeedback Training - Deymed TruScan® LTdiagnostics.
Datum vyšetření: 28. 07. 2020
Vyšetřující lékař: **MUDr. Petra Praksová, Ph.D.**
**Neurolog**

---

**31. 07. 2020**
**Neurologie Lidická s.r.o. - Brno.**
EEG BioFeedback Training - Deymed TruScan® LTdiagnostics.
Datum vyšetření: 31. 07. 2020
Vyšetřující lékař: **MUDr. Petra Praksová, Ph.D.**
**Neurolog**

---

**31. 07. 2020**
**Neurologie Lidická s.r.o. - Brno.**
***Vzhledem k přetrvávajícím potížím pokračovat v dočasné pracovní neschopnosti (DPN).***
Pacient informuje, že vzhledem k přetrvávajícím potížím podal výpověď ze zdravotních důvodů. Smlouva mu končí k 30. září 2020.
Datum vyšetření: 31. 07. 2020
Vyšetřující lékař: **MUDr. Petra Praksová, Ph.D.**
**Neurolog**

---

**03. 08. 2020**
**Neurologie Lidická s.r.o. - Brno.**
EEG BioFeedback Training - Deymed TruScan® LTdiagnostics.
Datum vyšetření: 03. 08. 2020
Vyšetřující lékař: **MUDr. Petra Praksová, Ph.D.**
**Neurolog**

---

**04. 08. 2020**
**Nemocnice Třinec, p.o. - Endokrinologická ambulance - Zpráva o ambulantním vyšetření.**
**Hormony 21. 07. 2020**: TSH [0,27..4,2]: 1,460; fT4 [12..22]: 15,46; anti-TPO [1..34]: 14; anti-TG [1..115]: 10,5; Kortizol: 174; Prolaktin [86..324]: 226; Aldosteron/Renin [3..30]: 24,59; Aldosteron



23 -09- 2020

**Neurologie Lidická s.r.o.**
**MUDr. Petra Praksová, Ph.D.**
**Lidická 24 602 00 Brno**
**Tel: +420-545 211 610, www.neurologie-lidicka.cz**
**IČO 29319005**

| | | | |
|---|---|---|---|
| **Pacient:** | Schwanhaeuser Wulff Kräuff Rainer | **Titul:** | MUDr., MBA, Ph.D., MA, Ph.D. |
| **Rodné číslo:** | 750106-9939 | **Povolání:** | Lékař |
| **Kód pojišťovny:** | 111 | **Zaměstnavatel:** | Masarykova Univerzita |
| **Bydliště:** | Hroznová 4, 603 00 Brno | **Telefon:** | 777-339790 |

[11,7..236]: 83,6; Renin [1,7..23,9]: 3,4; Anti-rTSH [0..1,8]: 1,0; Testosteron [5,8..26,3]: 10,33; SHBG [13,3..89,5]: 29,0; P_Metanefrin: 0,269; P_Normetanefrin: 0,692 v normě.

Tlak krevní: 113/77; váha: 90 kg; tepová frekvence: 68/minutu.
Subjektivně: stejně.
Objektivně: afebrilní, orientován, spolupracující, klidově eupnoe, akce srdeční pravidelná, klidná, plíce poslechově alveolární, bez vedlejších fenoménů, břicho měkké, bez hmatné rezistence, bez palpační citlivosti, dolní končetiny bez otoků, diplopie?
3/2020 MRI mozku - Hemisféry ok, zrak, nervy i trakty symetrické, chiasma optické bez dislokace.

Sonografie štítné žlázy 7/2020 Re: fyziologický nález.
RE: laboratoř i sono negativní.
Doporučení: bez nutnosti dispensarizace u nás.

Pacienta vyšetřil MUDr. Martin Nehaj - endokrinolog - 04. 08. 2020 - 08:33.

---

**11. 08. 2020**
**Fakultní nemocnice Olomouc - Klinika otorinolaryngologie a chirurgie hlavy a krku - Otoneurologická ambulance - Zpráva o ambulantním vyšetření.**
Přichází k otoneurologickému vyšetření pro vertiginozitu, obtěžující tinnitus, cervikobrachialgie vpravo, otoky dolních končetin. Začalo po úrazu hlavy s desetiminutovým bezvědomím 9/2019, udeřen nezajištěnou kovovou tyčí do levé strany hlavy nad uchem. MRI mozku 3/2020 intrakraniálně v mezích normy. Závratě charakteru nejistoty, hlavně při chůzi, rozmazávání vidění, diplopie hlavně v dolních kvadrantech. Když se rozmaže, musí si odpočinout, asi dvě hodiny, pak se upraví. Užívá Betaserc 24 mg 1-1-1, i doplňky včetně Ginkgo biloba, absolvuje rehabilitace včetně bio-feedback. Závrativé stavy se postupně pomalu upravují.
Zde
Bez spontánního nystagmu.
Bez náklonu subjektivní vizuální vertikály.
Otoskopicky klidné.
Audio symetrická normakuze.
Romberg mírné titubace, Hautant bez úchylek, Unterberger mírná nejistota, bez otáčení.
Video-okulografie (VOG): bez spontánního nystagmu i bez fixace, Head Shake Test (HST) + (Nystagmus doprava).
video Head Impulse Test (vHIT): nekonstantní sakády v laterálním kanálku vlevo, mírně snížený gain v laterálním kanálku vlevo, jinak normální gain ve všech kanálcích.

**Závěr: zjištěny známky kompenzované periferní vestibulární léze vlevo, kombinované s centrální vestibulární lézí, celkově kompenzované dobře.**
Obtěžující tinnitus, sluch v normě.
Doporučení: léčba a rehabilitace, jak nastavená, kontrola podle potřeby.
Diagnózy:
R42 Závrať (vertigo).
H931 Ušní šelesty (tinnitus).

Pacienta vyšetřil MUDr. Jan Heřman, Ph.D. - Otorinolaryngolog - Otoneurolog - 11. 08. 2020 - 09:42.

---



23 -09- 2020

**Neurologie Lidická s.r.o.**
**MUDr. Petra Praksová, Ph.D.**
**Lidická 24 602 00 Brno**
**Tel: +420-545 211 610, www.neurologie-lidicka.cz**
**IČO 29319005**

| | | | |
|---|---|---|---|
| **Pacient:** | Schwanhaeuser Wulff Kräuff Rainer | **Titul:** | MUDr., MBA, Ph.D., MA, Ph.D. |
| **Rodné číslo:** | 750106-9939 | **Povolání:** | Lékař |
| **Kód pojišťovny:** | 111 | **Zaměstnavatel:** | Masarykova Univerzita |
| **Bydliště:** | Hroznová 4, 603 00 Brno | **Telefon:** | 777-339790 |

**18. 08. 2020**
**Fakultní nemocnice Brno - Rehabilitační oddělení - Fyzioterapie.**
- Kinezioterapie.
- Ultrazvuk - paravertebrální (PV) svalstvo - 1 Mhz 0,5 W/cm2, 15 minut.
- Elektroterapie - Phyaction 787 - Program 41 - šíji.

---

**18. 08. 2020**
**Neurologie Lidická s.r.o. - Brno.**
EEG BioFeedback Training - Deymed TruScan® LTdiagnostics.
Datum vyšetření: 18. 08. 2020
Vyšetřující lékař: **MUDr. Petra Praksová, Ph.D.**
**Neurolog**

---

**19. 08. 2020**
**Neurologie Lidická s.r.o. - Brno.**
EEG BioFeedback Training - Deymed TruScan® LTdiagnostics.
Datum vyšetření: 19. 08. 2020
Vyšetřující lékař: **MUDr. Petra Praksová, Ph.D.**
**Neurolog**

---

**19. 08. 2020**
**Fakultní nemocnice Brno - Rehabilitační oddělení - Fyzioterapie.**
- Kinezioterapie.
- Ultrazvuk - paravertebrální (PV) svalstvo - 1 Mhz 0,5 W/cm2, 15 minut.
- Elektroterapie - Phyaction 787 - Program 41 - šíji.

---

**21. 08. 2020**
**Neurologie Lidická s.r.o. - Brno.**
EEG BioFeedback Training - Deymed TruScan® LTdiagnostics.
Datum vyšetření: 21. 08. 2020
Vyšetřující lékař: **MUDr. Petra Praksová, Ph.D.**
**Neurolog**

---

**24. 08. 2020**
**Fakultní nemocnice Brno - Rehabilitační oddělení - Fyzioterapie.**
- Kinezioterapie.
- Ultrazvuk - paravertebrální (PV) svalstvo - 1 Mhz 0,5 W/cm2, 15 minut.
- Elektroterapie - Phyaction 787 - Program 41 - šíji.

---



23 -09- 2020

**Neurologie Lidická s.r.o.**
**MUDr. Petra Praksová, Ph.D.**
**Lidická 24 602 00 Brno**
**Tel: +420-545 211 610, www.neurologie-lidicka.cz**
**IČO 29319005**

| | | | |
|---|---|---|---|
| **Pacient:** | Schwanhaeuser Wulff Kräuff Rainer | **Titul:** | MUDr., MBA, Ph.D., MA, Ph.D. |
| **Rodné číslo:** | 750106-9939 | **Povolání:** | Lékař |
| **Kód pojišťovny:** | 111 | **Zaměstnavatel:** | Masarykova Univerzita |
| **Bydliště:** | Hroznová 4, 603 00 Brno | **Telefon:** | 777-339790 |

**24. 08. 2020**
**Neurologie Lidická s.r.o. - Brno.**
EEG BioFeedback Training - Deymed TruScan® LTdiagnostics.
Datum vyšetření: 24. 08. 2020
Vyšetřující lékař: **MUDr. Petra Praksová, Ph.D.**
**Neurolog**

---

**26. 08. 2020**
**Neurologie Lidická s.r.o. - Brno.**
EEG BioFeedback Training - Deymed TruScan® LTdiagnostics.
Datum vyšetření: 26. 08. 2020
Vyšetřující lékař: **MUDr. Petra Praksová, Ph.D.**
**Neurolog**

---

**26. 08. 2020**
**Neurologie Lidická s.r.o. - Brno.**
***Vzhledem k přetrvávajícím potížím pokračovat v dočasné pracovní neschopnosti (DPN).***
Datum vyšetření: 26. 08. 2020
Vyšetřující lékař: **MUDr. Petra Praksová, Ph.D.**
**Neurolog**

---

**26. 08. 2020**
**Fakultní nemocnice Brno - Rehabilitační oddělení - Fyzioterapie.**
- Kinezioterapie.
- Ultrazvuk - paravertebrální (PV) svalstvo - 1 Mhz 0,5 W/cm2, 15 minut.
- Elektroterapie - Phyaction 787 - Program 41 - šíji.

---

**27. 08. 2020**
**Fakultní nemocnice u svaté Anny v Brně - Klinika otorinolaryngologie a chirurgie hlavy a krku - Otoneurologická ambulance - Zpráva o ambulantním vyšetření.**
Diagnóza: Subklinický tinnitus po úraze hlavy v 9/2019.
Známky kompenzované periferní vestibulární léze vlevo - diagnostikováno v Olomouci.

Anamnéza: měl půjčena DEMO sluchadla firmy WIDEX k vyzkoušení tinnitus maskeru (Zen - voda), s efektem maskování byl spokojen. Udává, že se lépe vyspal, mohl se lépe soustředit, ale maskovací tón/zvuk nebyl zase tolik příjemný. Chtěl by tedy vyzkoušet ještě jiné možnosti od jiných firem.
Dále provádí vestibulární habituační trénink.
Termíny ke zkoušení sluchadel s funkcí tinnitus maskeru po domluvě se sestrou.
O případných změnách laskavě prosím informovat na tel. 543182946. Pacient poučen, souhlasí.

Pacienta vyšetřila MUDr. Jana Vinklárková - Otorinolaryngolog - 27. 08. 2020 - 08:26:31.

---



23 -09- 2020

**Neurologie Lidická s.r.o.**
**MUDr. Petra Praksová, Ph.D.**
**Lidická 24 602 00 Brno**
**Tel: +420-545 211 610, www.neurologie-lidicka.cz**
**IČO 29319005**

| | | | |
|---|---|---|---|
| **Pacient:** | Schwanhaeuser Wulff Kräuff Rainer | **Titul:** | MUDr., MBA, Ph.D., MA, Ph.D. |
| **Rodné číslo:** | 750106-9939 | **Povolání:** | Lékař |
| **Kód pojišťovny:** | 111 | **Zaměstnavatel:** | Masarykova Univerzita |
| **Bydliště:** | Hroznová 4, 603 00 Brno | **Telefon:** | 777-339790 |

**28. 08. 2020**
**Fakultní nemocnice Brno - Rehabilitační oddělení - Fyzioterapie.**
- Kinezioterapie.
- Ultrazvuk - paravertebrální (PV) svalstvo - 1 Mhz 0,5 W/cm2, 15 minut.
- Elektroterapie - Phyaction 787 - Program 41 - šíji.

---

**28. 08. 2020**
**Neurologie Lidická s.r.o. - Brno.**
EEG BioFeedback Training - Deymed TruScan® LTdiagnostics.
Datum vyšetření: 28. 08. 2020
Vyšetřující lékař: **MUDr. Petra Praksová, Ph.D.**
**Neurolog**

---

**01. 09. 2020**
**Fakultní nemocnice Brno - Rehabilitační oddělení - Fyzioterapie.**
- Kinezioterapie.
- Ultrazvuk - paravertebrální (PV) svalstvo - 1 Mhz 0,5 W/cm2, 15 minut.
- Elektroterapie - Phyaction 787 - Program 41 - šíji.

---

**01. 09. 2020**
**Fakultní nemocnice Brno - Oční klinika - Zpráva o ambulantním vyšetření.**
Pacient přichází na kontrolní vyšetření.
Přináší výsledky oto-neurologického vyšetření provedeného na otorinolaryngologické klinice Fakultní nemocnice v Olomouci. Viz dokumentaci.
Od dubna až do současné doby trpí oční hyperemií, když pracuje déle než 10-15 minut na počítači, diplopie se objevuje po půl hodině práce na počítači. Pacient uvádí, že musí velmi namáhat oči, aby zvládl základní práci na počítači nebo čtení textů. Předkládá fotodokumentaci.
Pacient mě informuje, že kvůli přetrvávající symptomatologii podal výpověď ze svého zaměstnání na Lékařské fakultě Masarykovy univerzity v Brně, kde působil jako odborný asistent. Zaměstnanecký poměr ukončuje k 30. září 2020.

Pacienta vyšetřil MUDr. Marek Michalec, Ph.D. - oftalmolog - neuro-oftalmolog - 23. 09. 2020.

---

**03. 09. 2020**
**Fakultní nemocnice Brno - Rehabilitační oddělení - Fyzioterapie.**
- Kinezioterapie.
- Ultrazvuk - paravertebrální (PV) svalstvo - 1 Mhz 0,5 W/cm2, 15 minut.
- Elektroterapie - Phyaction 787 - Program 41 - šíji.

---

**03. 09. 2020**
**Neurologie Lidická s.r.o. - Brno.**
EEG BioFeedback Training - Deymed TruScan® LTdiagnostics.



23 -09- 2020

**Neurologie Lidická s.r.o.**
**MUDr. Petra Praksová, Ph.D.**
**Lidická 24 602 00 Brno**
**Tel: +420-545 211 610, www.neurologie-lidicka.cz**
**IČO 29319005**

| | | | |
|---|---|---|---|
| **Pacient:** | Schwanhaeuser Wulff Kräuff Rainer | **Titul:** | MUDr., MBA, Ph.D., MA, Ph.D. |
| **Rodné číslo:** | 750106-9939 | **Povolání:** | Lékař |
| **Kód pojišťovny:** | 111 | **Zaměstnavatel:** | Masarykova Univerzita |
| **Bydliště:** | Hroznová 4, 603 00 Brno | **Telefon:** | 777-339790 |

Datum vyšetření: 03. 09. 2020
Vyšetřující lékař: **MUDr. Petra Praksová, Ph.D.**
**Neurolog**

---

**07. 09. 2020**
**Fakultní nemocnice Brno - Rehabilitační oddělení - Fyzioterapie.**

- Kinezioterapie.
- Ultrazvuk - paravertebrální (PV) svalstvo - 1 Mhz 0,5 W/cm2, 15 minut.
- Elektroterapie - Phyaction 787 - Program 41 - šíji.

---

**07. 09. 2020**
**Fakultní nemocnice Brno - Rehabilitační oddělení - Zpráva o ambulantním vyšetření.**
**Nález:** Pacient podstoupil terapii v následujících datech:
1. cyklus: 4.12., 6.12., 10.12., 12.12., 17.12., 19.12. v roce 2019
15.1. a 17.1. 2020
2. cyklus: 12.2., 21.2., 24.2., 26.2., 3.3., 6.3., 10.3., 16.3. 2020
3. cyklus: 17.6., 19.6., 24.6., 26.6., 1.7., 3.7., 9.7., 10.7. 2020
4. cyklus: 18.8., 19.8., 24.8., 26.8., 28.8., 1.9., 3.9. a 7.9. 2020

Objektivně: Stav zlepšen v oblasti krční páteře, přetrvávají úponové bolesti pravého ramenního kloubu v oblasti úponu dlouhé šlachy musculus biceps brachii.

Subjektivně: Nyní udává potíže pravostranné, přetrvávají ataky dysestezie a parestezie všech prstů obou končetin, jsou variabilní. Dále diplopie, vertigo, tinnitus.

Výsledky z imunologie, revmatologie, endokrinologie negativní.

Doporučeno nyní zkusit rázovou vlnu, vypisuji žádanku na externí pracoviště.
Ambulantní rehabilitaci nyní ukončuji, v případě potíží se pacient objedná s odstupem několika měsíců.
Prosíme Vás, abyste nás ihned telefonicky kontaktovali na čísle 53223 3260 nebo na čísle 53223 2006, pokud by se u Vás v průběhu léčby na rehabilitaci nebo dva týdny po ukončení léčby objevily příznaky akutního virového onemocnění (zvýšená teplota, kašel, dušnost) nebo bylo zjištěno onemocnění covid-19.
Děkujeme.

Pacienta vyšetřila MUDr. Zuzana Stiborová - Rehabilitační a fyzikální medicína - 07. 09. 2020 - 09:46.

---

**07. 09. 2020**
**Fakultní nemocnice Brno - Rehabilitační oddělení - Žádanka na ošetření.**
Prosím o aplikaci rázové vlny na pravé rameno, kde kalcifikující tendinitida bez pozitivního vlivu rehabilitace.

Pacienta vyšetřila MUDr. Zuzana Stiborová - Rehabilitační a fyzikální medicína - 07. 09. 2020 - 09:44.

---



23 -09- 2020

**Neurologie Lidická s.r.o.**
**MUDr. Petra Praksová, Ph.D.**
**Lidická 24 602 00 Brno**
**Tel: +420-545 211 610, www.neurologie-lidicka.cz**
**IČO 29319005**

| | | | |
|---|---|---|---|
| **Pacient:** | Schwanhaeuser Wulff Kräuff Rainer | **Titul:** | MUDr., MBA, Ph.D., MA, Ph.D. |
| **Rodné číslo:** | 750106-9939 | **Povolání:** | Lékař |
| **Kód pojišťovny:** | 111 | **Zaměstnavatel:** | Masarykova Univerzita |
| **Bydliště:** | Hroznová 4, 603 00 Brno | **Telefon:** | 777-339790 |

**17. 09. 2020**

**Revmacentrum ® Brno - Ambulance revmatologická a interní - Zpráva o ambulantním vyšetření.**

**Anamnéza:**

Rodinná anamnéza (RA): Dysplazie 0, revmatoidní onemocnění 0.

Komorbidita: Interní - 0.

Sledované choroby: horní gastrointestinální onemocnění (UGD) 0, diabetes mellitus (DM) 0, hepatopatie 0, nefropatie 0, koagulopatie a krvácivé projevy 0, trombembolická nemoc (TEN) 0, glaukom 0, lékové alergie 0, onkologická onemocnění 0.

Sociální anamnéza (SA): Profese lékař.

Farmakologická anamnéza (FA): Antikoagulantia 0, nesteroidní antirevmatika (NSA) - 0.

Nynější onemocnění (NO): Pacient přichází pro bolesti ramenního kloubu vpravo.

**Subjektivní potíže:**

Pacient si stěžuje na bolestivou hybnost ramena vpravo, omezení hybnosti. Na jiné potíže si pacient nestěžuje.

**Klinický nález:**

Výška: 171 cm, váha: 90 kg.

Articulatio humeri lateris dextri. S 10-0-170 F 170-0-40 R 45-0-120.

Bolestivý oblouk, bolesti při dosažení maximální elevace.

Test na musculus supraspinatus: Apley, Jobe - pozitivní.

Test na manžetu rotátorů: Neer, Kennedy, Hawkins - pozitivní.

Test na poškození šlachy dlouhé hlavy bicepsu (caput longum musculi bicipitis brachii, CLMBB): Yergasson, Robinson - negativní.

Apprehension test: negativní.

Neurologické a cévně lymfatické změny v oblasti horních končetin (HKK) nejsou přítomny.

Orientační onkologické vyšetření bez patologického nálezu.

**Ultrasonografie (USG):**

(Přístroj General Electric Logiq e, výrobní číslo: 79539WX3 GON 252384, sonda 12L-RS).

Vyšetření ramenních kloubů oboustranně v pronační poloze lineární multifrekvenční vysoce rozlišující sondou v různých pracovních nastaveních se začleněním CF/PD/PW modality v rámci bližší specifikace a charakterizace zobrazených struktur. V oblasti ramenního kloubu vpravo je přiměřeně široký Goldingův subacromiální prostor, který je šíře 1,7 cm. Ve srovnání s kontralaterální stranou však snížen. Struktura manžety rotátorů je přehledná, bez snížení echogenity, které by svědčilo pro její defekt. Burza subakromiální je prosáklá ve srovnání s kontralaterálním kloubem. Synoviální membrána je lehce prosáklá (Martel - Pelletier 2), ve srovnání s kontralaterální stranou (Martel - Pelletier 1). Lehká akromioklavikulární (AC) artróza. Šlacha dlouhé hlavy bicepsu (caput longum musculi bicipitis brachii, CLMBB) v sulcus bicipitalis, bez prosáknutí.

**Diagnóza:**

Bursitis subacromialis lateris dextri (M755).

**Diagnosticko - terapeutický plán:**

- Rentgenové (RTG) a ultrasonografické (USG) vyšetření ve standardních intervalech s monitoringem průběhu choroby.
- Indikace k léčbě rázovou vlnou RSWT (radiální rázová vlna, Radial Shock Wave Therapy) / ESWT (fokusovaná rázová vlna, Extracorporeal Shock Wave Therapy) - rameno vpravo.
- Konzervativní léčba farmakologická - nesteroidní antirevmatika (NSAID) a analgetika.

**Doporučení:**

- Rehabilitace (RHB) a pohybový režim: šetření pravé horní končetiny (PHK).
- Medikace: Meloxicam 0-0-1 (po jídle).



23 -09- 2020

**Neurologie Lidická s.r.o.**
**MUDr. Petra Praksová, Ph.D.**
**Lidická 24 602 00 Brno**
**Tel: +420-545 211 610, www.neurologie-lidicka.cz**
**IČO 29319005**

| | | | |
|---|---|---|---|
| **Pacient:** | Schwanhaeuser Wulff Kräuff Rainer | **Titul:** | MUDr., MBA, Ph.D., MA, Ph.D. |
| **Rodné číslo:** | 750106-9939 | **Povolání:** | Lékař |
| **Kód pojišťovny:** | 111 | **Zaměstnavatel:** | Masarykova Univerzita |
| **Bydliště:** | Hroznová 4, 603 00 Brno | **Telefon:** | 777-339790 |

- Klient byl řádně edukován, doporučení plně rozumí, byl poučen o možných komplikacích, souhlasí s navrženým diagnosticko - terapeutickým plánem a nemá dalších dotazů.
- Klient byl informován o možném doplatku na předepsané léčivo a prostředky zdravotnické techniky (PZT).

**Terapie fokusovanou rázovou vlnou** (ESWT, Extracorporeal Shock Wave Therapy):
Léčba fokusovanou rázovou vlnou ESWT (Přístroj DUOLITH SD1 Storz, výrobní číslo: AT-0280, sonda F-SW II.) v LA.
Regio: omi lateris dexter (l.dx)
Terapie: Energie 0,2 mJ/mm$^2$, ∑ pulzů / sezení: 2000, hloubka fokusu 15 mm, frekvence 4 Hz, ∑ energie / sezení: 13,08 J.
Příští kontrola na ambulanci: za 6-8 týdnů při bolesti.

Pacienta vyšetřil MUDr. Erik Moster - Revmatolog - 17. 09. 2020.

---

**17. 09. 2020**
**Neurologie Lidická s.r.o. - Brno.**
EEG BioFeedBack Training - Deymed TruScan® LTdiagnostics.
Datum vyšetření: 17. 09. 2020
Vyšetřující lékař: **MUDr. Petra Praksová, Ph.D.**
**Neurolog**

---

**23. 09. 2020**
**Fakultní nemocnice Brno - Oční klinika - Zpráva o ambulantním vyšetření.**
Pacient po úrazu hlavy v Kolumbii - pád těžké kovové tyče (sloupek ohrazující staveniště) a následný úder na lebku pacienta v parietální oblasti vlevo v 9/2019. Následovalo bezvědomí cca 10 minut.
Od té doby rozvoj potíží, včetně očních, charakteru občasné diplopie a subjektivních očních i jiných neurologických vjemů, tinitus. Dle MR mozku v 3/2020 intrakraniálně v mezích normy.
Toho času subjektivně několikrát denně potíže charakteru ne přímo dvojitého, ale dle pacientových slov zdvojeného vidění - vjem jakoby dvou obrazů přes sebe nebo za sebou. Pacient je nucen si odpočinout, pak potíže vymizí. Potíže jsou na denní bázi, více přes den než ráno a více pak večer. Subjektivně potíže pacienta velmi obtěžují, nemůže se soustředit na práci, na počítači vydrží 30-45 minut, pak si musí dát pauzu a podobně.
Oční vyšetření prokázalo normální zrakovou ostrost obou očí s příslušnou korekcí (bilaterálně 1,0 s -1.0Dsf), normální nitrooční tlak, normální nález na předním očním segmentu a normální nález na očním pozadí s chronickými degenerativními změnami v rámci myopie.
Perimetr z 9/2019 bez skotomů v zorném poli, kontrolní perimetr v 4/2020 s občasnými relativními skotomy v zorném poli pravého oka, perimetr levého oka v normě. Zrakové evokované potenciály z 9/2019 bez patologického nálezu. Ultrazvukové vyšetření z 7, 10 a 12/2019 s ablací zadní sklivcové membrány a opacitami více vlevo. Toho času již regrese opacit sklivce. Oční koherenční tomografie (OCT) vyšetření se zaměřením na vrstvu nervových vláken sítnice (RNFL) byl bilaterálně v normě, OCT makulární oblasti opakovaně v normě, bez defektů v sítnicových vrstvách.
Při vyšetření z 5/2020 bylo paralelní postavení očí, při detailnějším vyšetření na troposkopu malá nevýznamná horizontální konvergentní úchylka 3° s jednoduchým binokulárním viděním (superpozice, fúze i stereopse).
Při vyšetření motility očí jsou oba bulby volně hybné všemi směry, v pohledu přímo dolů je výbavná deprese obou bulbů, ale pravé oko se spontánně stočilo k nosu, tedy addukce bulbu při depresi. Při



23 -09- 2020

**Neurologie Lidická s.r.o.**
**MUDr. Petra Praksová, Ph.D.**
**Lidická 24 602 00 Brno**
**Tel: +420-545 211 610, www.neurologie-lidicka.cz**
**IČO 29319005**

| | | | |
|---|---|---|---|
| **Pacient:** | Schwanhaeuser Wulff Kräuff Rainer | **Titul:** | MUDr., MBA, Ph.D., MA, Ph.D. |
| **Rodné číslo:** | 750106-9939 | **Povolání:** | Lékař |
| **Kód pojišťovny:** | 111 | **Zaměstnavatel:** | Masarykova Univerzita |
| **Bydliště:** | Hroznová 4, 603 00 Brno | **Telefon:** | 777-339790 |

opakování testu již dále vždy paralelní postavení očí. Pak v elevaci bulbů (pohled přímo nahoru) je jedenkrát vybaven tik víčka, který spontánně odezněl. Ve vertikálních pohledových směrech je místy výbavný velmi lehký horizontální nebo rotatórní nystagmus zejména vpravo.
Schober v normě, vyšetřením červenozelenými skly neprokazuji diplopii.
V 6/2020 na kontrolním očním vyšetření nález hyperemie bulbární spojivky nasálně na obou očích, nález imituje obraz episkleritidy.
Objektivizovány potíže pacienta (mimovolní porucha okulomotorické rovnováhy) nejsou oční povahy, nepoukazují ani na infranukleární okohybnou poruchu.
Pacient dále podstoupil otoneurologické vyšetření ve Fakultní nemocnici Olomouc u pana MUDr. Heřmana, Ph.D., kde zjištěna známka periferní kompenzované vestibulární léze vlevo, kombinované s centrální vestibulární lézí.
Z očního pohledu může zjištěná vestibulární léze vysvětlovat subjektivní potíže pacienta s intermitentní diplopií.
Pacient sledován a veden na neurologii.

Pacienta vyšetřil MUDr. Marek Michalec, Ph.D. - oftalmolog - neuro-oftalmolog - 23. 09. 2020.

---

**23. 09. 2020**
**Neurologie Lidická s.r.o. - Brno.**
Subjektivně: Stále mívá stavy závratí a utíkání obrazů, ale je to o trochu méně. Není schopen pracovat na počítači. Zarudnou mu oči. Levá ruka je neobratná, vypadne mu vidlička. Bolesti pravého ramene jsou po rázové vlně mírnější. Pro tinnitus nemůže spát.
Farmakologická anamnéza (FA): Betaserc 24 mb 1-1-1, Pantoprazol, Xados, vitamínové doplňky.
Fyziologické funkce (FF): močení, stolice normální.
Objektivně: lucidní, spolupracuje. HLAVOVÉ NERVY: zornice izokorické, reagují, bulby ve středním postavení, volně hybné, bez nystagmu, diplopie při pohledu šikmo dolů vlevo, mimika symetrická, takt cítí v normě. HORNÍ KONČETINY: reflexy C5-8 symetrické, střední, Mingazzini bilaterálně negativní, taxe cílené, takt cítí v normě, ladička 8/8 bilaterálně. DOLNÍ KONČETINY: reflexy L2-S2 symetrické, střední, Mingazzini bilaterálně negativní, taxe cílené, takt cítí v normě, bez patologických reflexů, ladička 8/8 bilaterálně. Meningeální není. V Bracht-Rosemberg test v mezích normy. Páteř postavení osové, lehká porucha dynamiky C páteře.

RES: Vertigo, diplopie intermitentní, cefalea, progrese tinnitu od 3/2020, cervikobrachialgií vpravo, artralgií, otoky dolních končetin, objektivně bez lateralizace.
MRI mozku ze dne 25. 03. 2020 v Affidea: nález intrakraniálně je prakticky v mezích normy, zachyceny jen ojedinělé drobné léze bílé hmoty mozkové pravé hemisféry nespecifického charakteru. V likvoru oligoklonální pásy negativní. Single Fiber elektromyografie (EMG SF) v normě. Dle otoneurologie známky vestibulopatie zleva.

Trauma lebky s komocí mozkovou dne 2/9/2019, následně přetrvávající tinnitus, cervikobrachialgie bilaterální s akcentem vlevo, porucha vízu Oculus Sinister (OS). Dle MRI mozku a C míchy hernie disku C5/6 v kontaktu s míchou a kořenem C6 vlevo. Na očním nálezy degenerativních změn s kondenzací ve sklivci na Oculus Sinister (OS). Sensitivní evokované potenciály (SEP), Motorické evokované potenciály (MEP), Kmenové sluchové evokované kmenové potenciály (BAEP) v normě.

Doporučení: Prevence infekčních onemocnění (COVID-19). Pokračovat v zavedeném režimu. K dnešnímu dni ukončuji dočasnou pracovní neschopnost (DPN). Další léčba bude pokračovat

**LÉKAŘSKÁ ZPRÁVA**- Stránka **51** z **52**

23 -09- 2020

**Neurologie Lidická s.r.o.**
**MUDr. Petra Praksová, Ph.D.**
**Lidická 24 602 00 Brno**
**Tel: +420-545 211 610, www.neurologie-lidicka.cz**
**IČO 29319005**

| | | | |
|---|---|---|---|
| **Pacient:** | Schwanhaeuser Wulff Kräuff Rainer | **Titul:** | MUDr., MBA, Ph.D., MA, Ph.D. |
| **Rodné číslo:** | 750106-9939 | **Povolání:** | Lékař |
| **Kód pojišťovny:** | 111 | **Zaměstnavatel:** | Masarykova Univerzita |
| **Bydliště:** | Hroznová 4, 603 00 Brno | **Telefon:** | 777-339790 |

v Kolumbii. Kvůli přetrvávající symptomatologii se pacient rozhodl podat výpověď v práci. Pracovní poměr končí k 30. září 2020.

Datum vyšetření: 23. 09. 2020
Vyšetřující lékař: **MUDr. Petra Praksová, Ph.D.**
**Neurolog**

---

**23. 09. 2020**
**Neurologie Lidická s.r.o. - Brno.**
***Ukončuji dočasnou pracovní neschopnost (DPN).***
Pacient dobrovolně ukončuje dočasnou pracovní neschopnost, v léčbě bude pokračovat v Kolumbii.
Datum vyšetření: 23. 09. 2020
Vyšetřující lékař: **MUDr. Petra Praksová, Ph.D.**
**Neurolog**

---

72 420 001 — 23 -09- 2020

**Ověření - vidimace**
Ověřuji, že tento opis složený z 2 listu doslovně souhlasí s listinou, z niž byl pořízen, složenou z 2 listu.
V Brně dne 23 -09- 2020

JUDr. Přemysl KALOUS
notář v Brně

JUDr. PŘEMYSL KALOUS NOTÁŘ V BRNĚ * 7 *

23 -09- 2020

**LÉKAŘSKÁ ZPRÁVA**- Stránka **52** z **52**



**APOSTILLE**
(Convention de La Haye du 5 octobre 1961)

1. **Česká republika**
   **Czech Republic**
   Tato veřejná listina
   This public document — JUDr. Přemysl Kalous
2. byla podepsána ..... has been signed — notář
3. jehož funkce ..... acting in the capacity of — JUDr. Přemysl Kalous
4. opatřena razítkem ..... bears the seal/stamp of — notář v Brně

.....

**OVĚŘENO**
**CERTIFIED**

5. v Praze, at Prague — 6. dne .....22.10.2020..... date
7. **Ministerstvo spravedlnosti ČR**
   **Ministry of Justice of the Czech Republic**
8. čís. 112129...../2020..... N°
9. kolek/razítko: duty stamp/stamp: .....
10. Podpis: Signature — Jan Hökl,DiS. .....

Ministerstvo spravedlnosti České republiky * 83 *

ČESKÁ REPUBLIKA — SOUDNÍ POPLATEK — 100 Kč

**Neurologie Lidická s.r.o.**
**MUDr. Petra Praksová, Ph**
**Lidická 24 602 00 Brno**
**Tel: +420-545 211 610, ww**
**IČO 29319005**

| | |
|---|---|
| **Pacient:** | Schwanhaeuser W |
| **Rodné číslo:** | 750106-9939 |
| **Kód pojišťovny:** | 111 |
| **Bydliště:** | Hroznová 4, 603 0 |

v Kolumbii. Kvůli přetrvávající syn
poměr končí k 30. září 2020.

Datum vyšetření: 23. 09. 2020
Vyšetřující lékař: **MUDr. Petra P**
**Neurolog**

**23. 09. 2020**
**Neurologie Lidická s.r.o. - Brno.**
***Ukončuji dočasnou pracovní nescho***
Pacient dobrovolně ukončuje dočasn
Datum vyšetření: 23. 09. 2020
Vyšetřující lékař: **MUDr. Petra Pr**
**Neurolog**

72 420 001

**Ověření - vidimace**

Ověřuji, že tento opis složený z ..... doslovně souhlasí s listinou, z niž byl p složenou z ..... listu.

V Brně dne 23 -09- 2020

PŘEMYSL

JUDr. Přemysl KALOUS
notář v Brně

LÉKA

TRADUCCIÓN OFICIAL DE DOCUMENTO EN IDIOMA CHECO

**Neurología Lidická s.r.o.**
**Petra Praksová, M.D., Ph.D.**
**Lidická 24 602 00 Brno**
**Tel: +420-545 211 610, www.neurologie-lidicka.cz**
**ID 29319005**

| | | | |
|---|---|---|---|
| **Paciente:** | Schwanhaeuser Wulff Kräuff Rainer | **Título:** | M.D., MBA, Ph.D., MA, Ph.D. |
| **Número de identificación:** | 750106-9939 | **Profesión:** | Médico |
| **Código del seguro:** | 111 | **Empleador:** | Universidad de Masaryk |
| **Residencia:** | Hroznová 4, 603 00 Brno | **Teléfono:** | 777-339790 |

Sello: **Copia**
Sello redondo: JUDr. Přemysl Kalous Notario en Brno 7 sobre cinta de seguridad.

**Reporte Médico**

El paciente llega a valoración médica debido a múltiples síntomas (visión borrosa, acúfenos, vértigo, dolor de cabeza, disestesias y parestesias de miembros superiores, problemas de sueño) los cuales aparecieron después de sufrir un trauma craneoencefálico en el lado izquierdo del cráneo con un palo de madera de una cerca el 2 de septiembre de 2019.
El paciente trae documentación médica de Colombia (Clínica La Colina, Idime) y de exámenes en la República Checa (Hospital Universitario Brno). El curso del tratamiento fue el siguiente:

**17. 09. 2019**
**Hospital Universitario de Brno - Clínica de Oftalmología - Informe de examen ambulatorio.**
El paciente acude a nuestra clínica por síntomas oculares luego de un traumatismo craneoencefálico, ocurrido el 2 de septiembre de 2019 en una obra. El paciente trae documentación clínica de Colombia. Pérdida de conocimiento, visión borrosa en ojo izquierdo, acúfenos, lesión de la columna cervical.
Se envía al paciente para los siguientes exámenes:
**Ultrasonido ODS (ojos derecho e izquierdo) - Quantel Medical Aviso S.V.5.0.1**: realizado por el Ing. Moussa Goutaib. El documento contiene 1 página.
En ecografías ODS, bulbos fáquicos de configuración normal. Hay opacidad en vítreo / un poco más en el izquierdo. Retina adherida en la periferia. Ecografía de espacio retrobulbar sin alteraciones patológicas.
**Perímetro / campimetría (prueba de detección de campo completo de 120 puntos) - Carl Zeiss Meditec**: Perímetro normal en ambos ojos.
**Topografía corneal - Orbscan**: OK.
**Tomografía de coherencia ocular (OCT) - Spectralis - Tomografía láser de seguimiento**: realizada por el Ing. Moussa Goutaib.
OCT mácula, papila RNFL (capa de fibras nerviosas de la retina) en norma.
Control de ojos derecho e izquierdo (KODS): ojos relajados, conjuntiva sin hiperemia, córnea a las 5 horas con vascularización fina a través del limbo, alrededor de 1,5 mm, el resto córneas lisas, brillantes, transparentes. Cámara anterior centrada, transparente, iris tranquilo, pupila 3x3 mm, responde, faquia, en midriasis artificial, lente en el ojo izquierdo ligeramente opaco.
Biomicroscopía del fondo de ambos ojos (FMN ODS): papila delimitada, mácula intacta, retina en reposo, degeneración por debajo, delimitación por láser, en ojo izquierdo opacidades leves en el vítreo; no se puede descartar la dispersión fina de eritrocitos.
RES: ODS: Miopía leve.
Degeneración de la retina periférica.
OS: Disminución visual a investigación; no descartar dispersión fina de eritrocitos en el vítreo.
Expido orden para valoración por neurología y otorrinolaringología.
Paciente agendado para ERG y VEP el 20 de septiembre de 2019 y con los resultados venir a control.
Paciente valorado por Lenka Michalcová, M.D., Ph.D. - Oftalmóloga - 17. 09. 2019 - 12:34.

---

Firma ilegible
Sello: 23. 09. 2020 Sello 72420001: Neurología Lidická s.r.o. / Petra Praksová, M.D., Ph.D. / Lidická 24 602 00 Brno / ID 29319005/ Tel: +420-545 211 610, www.neurologie-lidicka.cz
Reporte Médico - Página 1 de 52

Traductora e intérprete oficial de idioma checo, inglés, español - PhDr. Karla Dohnalová

Página **1** de **52**

Neurología Lidická s.r.o.
Petra Praksová, M.D., Ph.D.
Lidická 24 602 00 Brno
Tel: +420-545 211 610, www.neurologie-lidicka.cz
ID 29319005

| | | | |
|---|---|---|---|
| **Paciente:** | Schwanhaeuser Wulff Kräuff Rainer | **Título:** | M.D., MBA, Ph.D., MA, Ph.D. |
| **Número de identificación:** | 750106-9939 | **Profesión:** | Médico |
| **Código del seguro:** | 111 | **Empleador:** | Universidad de Masaryk |
| **Residencia:** | Hroznová 4, 603 00 Brno | **Teléfono:** | 777-339790 |

**17. 09. 2019**
**Hospital Universitario de Brno - Clínica de Oftalmología - Remisión para consulta.**
Remisión a neurología emitida.
Solicito el examen neurológico de un paciente después de una lesión craneal el 09.09.2019.
Ahora tiene dificultad para ver el ojo izquierdo, tinnitus.
Subjetivamente: parestesia de los miembros superiores. Adjunta TC de cabeza + RMN.
Gracias.
Paciente valorado por Lenka Michalcová, M.D., Ph.D. - Oftalmóloga - 17. 09. 2019 - 12:32.

---

**17. 09. 2019**
**Hospital Universitario de Brno - Clínica de Oftalmología - Remisión para consulta.**
Remisión a otorrinolaringología emitida.
Solicito el examen neurológico de un paciente después de una lesión craneal el 09.09.2019.
Ahora tiene dificultad para ver el ojo izquierdo, tinnitus.
Subjetivamente: parestesia de los miembros superiores. Adjunta TC de cabeza + RMN. Gracias.
Paciente valorado por Lenka Michalcová, M.D., Ph.D. - Oftalmóloga - 17. 09. 2019 - 12:32.

---

**20. 09. 2019**
**Hospital Universitario de Brno - Clínica de Oftalmología - Informe de examen ambulatorio.**
**Potenciales evocados visuales (VEP) - Tomey EP-1000**:
Interpretación Jan Souček, M.D. - oftalmólogo.
Patrón VEP ODS: función del recorrido visual de ambos ojos en la norma.
Paciente valorado por Jan Souček, M.D. - Oftalmólogo - Neuro-oftalmólogo - 20. 09. 2019 - 08:08.

---

**01. 10. 2019**
**Hospital Universitario de Brno - Clínica de Oftalmología - Informe de examen ambulatorio.**
El paciente acude a valoración con Lenka Michalcová, Ph.D. - oftalmólogo.
Subjetivamente sigue igual. El ojo izquierdo ve borroso, como doble en la computadora. Tiene que usar un solo ojo para trabajar, el ojo derecho.
Control de ojos derecho e izquierdo (KODS): ojos relajados, conjuntiva sin hiperemia, córneas lisas, brillantes, transparentes, ojo izquierdo a las 5 horas con vascularización fina a través del limbo. Cámara anterior centrada, transparente, iris tranquilo, pupila 3x3 mm, responde, faquia.
El paciente es enviado para los siguientes exámenes:
**Ultrasonido OS (ojo izquierdo) - Quantel Medical Aviso S V.5.0.1**: realizado por el Ing. Moussa Goutaib. Ultrasonido ojo izquierdo (UZV OS): bulbo fáquico. Hay opacidades en el vítreo y la ablación de retina posterior se encuentra estable. Delante del polo trasero hay opacidades móviles /ver foto OCT /.
Tomografía de coherencia ocular - Spectralis - Tomografía láser de seguimiento: realizada por el Ing. Moussa Goutaib.
Hallazgos fisiológicos.

Sello: 23. 09. 2020

Firma ilegible
Sello 72420001: Neurología Lidická s.r.o. / Petra Praksová, M.D., Ph.D. / Lidická 24 602 00 Brno / ID 29319005/ Tel: +420-545 211 610, www.neurologie-lidicka.cz
Reporte Médico - Página 2 de 52

Traductora e intérprete oficial de idioma checo, inglés, español - PhDr. Karla Dohnalová

**Página 2 de 52**

**Neurología Lidická s.r.o.**
**Petra Praksová, M.D., Ph.D.**
**Lidická 24 602 00 Brno**
**Tel: +420-545 211 610, www.neurologie-lidicka.cz**
**ID 29319005**

| | | | |
|---|---|---|---|
| **Paciente:** | Schwanhaeuser Wulff Kräuff Rainer | **Título:** | M.D., MBA, Ph.D., MA, Ph.D. |
| **Número de identificación:** | 750106-9939 | **Profesión:** | Médico |
| **Código del seguro:** | 111 | **Empleador:** | Universidad de Masaryk |
| **Residencia:** | Hroznová 4, 603 00 Brno | **Teléfono:** | 777-339790 |

RES: ODS: Miopía leve. / Degeneración de la retina periférica.
Opacidades del humor vítreo, no se puede descartar hemoftalmo, dispersión fina de eritrocitos
OS: - No descartar estado post-traumático del 02. 09. 2019.
Recomiendo control en 2 meses, tomar Wobenzym tabletas 3-3-3.
Además, recomendado valoración por neurología, eventualmente por neurocirugía.
En nuestra clínica se realizará examen de neuro-oftalmología por el Dr. Michalec.
Agendada la valoración por otorrinolaringología.
Paciente valorado por Lenka Michalcová, M.D., Ph.D. - Oftalmóloga - 01. 10. 2019 - 10:53.

---

**01. 10. 2019**
**Hospital Universitario de Brno - Clínica de Neurología - Informe de examen ambulatorio.**
Enfermedades: desprendimiento retina izquierda, pigmentación facial, tinnitus en el oído izquierdo.
Historia farmacológica: Xados. / Alergias: eritromicina.
Funciones fisiológicas: Visión corregida, tinnitus izquierdo, pérdida auditiva parcial izquierda, micción y heces normales.
Enfermedad actual: a partir del 9 de septiembre de 2019, tuve un traumatismo en la cabeza con un poste de una cerca, como consecuencia, pérdida temporal del conocimiento, vómito, conmoción cerebral. Continúa tinnitus izquierdo y disestesias entre dedos I. y II., a veces hormigueo en la parte cubital del antebrazo izquierdo, en ocasiones hormigueo temporal entre los dedos I a III, en la palma y en el área del hombro y parte externa del brazo. Sin debilitamiento del miembro superior izquierdo (LHK) ni torpeza de la mano izquierda. Miembro superior derecho (PHK) y miembros inferiores (DKK) sin problemas. RMN del cerebro en norma y RMN de columna cervical, donde se aprecia en el nivel C4-5 una protrusión central sin contacto con la médula espinal, más allá en el nivel C5-6 protuberancia posterolateral con contacto de la raíz C6 izquierda.
Examen objetivo: presión arterial 130/75, pulso 78 / minuto, temperatura 36,6 ° C.
Lúcido, coopera, sin trastornos del habla, traga. Nervios craneales (HNN): normales.
Miembros superiores (HKK): forma y tono normales, reflejos C5-8 simétricos, centrados, sin paresia, sin alteración de la destreza acral, sin reflejos patológicos. Sensibilidad de la disestesia en el área entre I. y II. dedo de la mano izquierda.
Miembros inferiores (HD): forma normal, se pone de pie sobre talones y puntas de los dedos de los pies bilateralmente, marcha normal, sin alteraciones de la sensibilidad. Fenómenos meníngeos negativos. Columna vertebral: libre.
RES: Sospecha de irritación radicular C6 izquierda, paroxística, parestesia, disestesia, sin paresia, duración varias semanas después de traumatismo craneoencefálico el 09.09.2019, cuando ocurrió la conmoción cerebral, según resonancia columna cervical, protrusión del disco a nivel de C5-6 con contacto radicular C6 izquierdo, ver imágenes. El tinnitus a investigación.
Recomendación: Se ordena al paciente una EMG de la extremidad superior izquierda (LHK) en la clínica neurológica del Hospital Universitario de Brno en el piso 12 (solicitud emitida) por sospecha de radiculopatía lado izquierda C6, con el resultado control en Urgencias de Baja Complejidad del Hospital Universitario de Brno (NUP FNB). Paciente instruido.
Paciente valorado por Igor Urbanek, M.D. - Neurólogo - 01. 10. 2019 - 12:10:32.

---

Sello: 23. 09. 2020

Firma ilegible
Sello 72420001: Neurología Lidická s.r.o. / Petra Praksová, M.D., Ph.D. / Lidická 24 602 00 Brno / ID 29319005/ Tel: +420-545 211 610, www.neurologie-lidicka.cz
Reporte Médico - Página 3 de 52

Traductora e intérprete oficial de idioma checo, inglés, español - PhDr. Karla Dohnalová

Página **3** de **52**

**Neurología Lidická s.r.o.**
**Petra Praksová, M.D., Ph.D.**
**Lidická 24 602 00 Brno**
**Tel: +420-545 211 610, www.neurologie-lidicka.cz**
**ID 29319005**

| | | | |
|---|---|---|---|
| **Paciente:** | Schwanhaeuser Wulff Kräuff Rainer | **Título:** | M.D., MBA, Ph.D., MA, Ph.D. |
| **Número de identificación:** | 750106-9939 | **Profesión:** | Médico |
| **Código del seguro:** | 111 | **Empleador:** | Universidad de Masaryk |
| **Residencia:** | Hroznová 4, 603 00 Brno | **Teléfono:** | 777-339790 |

**14. 10. 2019**

**Hospital Universitario de Brno - Clínica de Neurología - Remisión para EMG.**

Diagnóstico fundamental: Sospecha de irritación de la raíz C6 izquierda, paroxística, parestesia, disestesia, sin paresia, duración de varias semanas después de traumatismo craneoencefálico el 09.09.2019, cuando tuvo conmoción cerebral, según la RMN de columna cervical, protrusión del disco nivel de C5-6 con contacto raíz C6 izquierda. Ver imágenes.
Beneficios esperados del examen: ¿Signos de radiculopatía?
Paciente valorado por Igor Urbanek, M.D. - Neurólogo - 14. 10. 2019 - 08:59.

---

**14. 10. 2019**

**Hospital Universitario de Brno - Clínica de Neurología - Laboratorio de electrofisiología - Informe de examen especializado.**

Conclusión: Estudio de conducción en norma. Electromiografía de agujas en norma.
RES: Sin signos de radiculopatía C5-8 del lado izquierdo.
Paciente valorado por Zdeněk Kadaňka jr., M.D. - Neurólogo - 14. 10. 2019.

---

**14. 10. 2019**

**Hospital Universitario de Brno - Clínica de Neurología - Informe de examen ambulatorio.**

Anamnesis: melasma, desprendimiento retina bilateral, en seguimiento desde el año 2000.
Historia farmacológica: Sin medicación permanente.
Enfermedad actual: a partir del 9 de septiembre de 2019, tuve un traumatismo en la cabeza con un poste de una cerca, como consecuencia, pérdida temporal del conocimiento, vómito, conmoción cerebral. Continúa tinnitus izquierdo y disestesias entre dedos I. y II., a veces hormigueo en la parte cubital del antebrazo izquierdo, en ocasiones hormigueo temporal entre los dedos I a III, en la palma y en el área del hombro y parte externa del brazo. Sin debilitamiento del miembro superior izquierdo (LHK) ni torpeza de la mano izquierda. Miembro superior derecho (PHK) y miembros inferiores (DKK) sin problemas. RMN del cerebro en norma y RMN de columna cervical, donde se aprecia en el nivel C4-5 una protrusión central sin contacto con la médula espinal, más allá en el nivel C5-6 protuberancia posterolateral con contacto de la raíz C6 izquierda. EMG C5-8, del 14. 09. 2019 sin radiculopatías.
Examen objetivo: Lúcido, coopera, sin trastornos del habla, traga. Nervios craneales (HNN): normales.
Miembros superiores (HKK): forma y tono normales, reflejos C5-8 simétricos, centrados, sin paresia, sin alteración de la destreza acral, sin reflejos patológicos. Sentidos en norma.
Miembros inferiores (DKK): forma normal, se pone de pie sobre talones y puntas de los dedos de los pies bilateralmente, marcha normal, sin alteraciones de la sensibilidad. Fenómenos meníngeos negativos. Columna vertebral: libre.
RES: Síndrome cérvico-craneal con parestesias y disestesias temporales en extremidad superior izquierda después de un trauma ocurrido 09. 09. 2020, cuando ocurrió la conmoción cerebral, según RMN de columna cervical, protrusión del disco a nivel de C5-6 con contacto radicular C6 izquierdo, ver imágenes. EMG C5-8, del 14. 09. 2019 sin signos de radiculopatías.
Recomendación: Rehabilitación en el lugar de residencia, en caso de que los síntomas persistan control en consulta externa neurológica en el lugar de residencia.
Paciente valorado por Kateřina Jurisová, M.D. - Neuróloga - 14. 10. 2019 - 10:36:32.

---

Firma ilegible

Sello: 23. 09. 2020

Sello 72420001: Neurología Lidická s.r.o. / Petra Praksová, M.D., Ph.D. / Lidická 24 602 00 Brno / ID 29319005/ Tel: +420-545 211 610, www.neurologie-lidicka.cz



Traductora e intérprete oficial de idioma checo, inglés, español - PhDr. Karla Dohnalová

Neurología Lidická s.r.o.
Petra Praksová, M.D., Ph.D.
Lidická 24 602 00 Brno
Tel: +420-545 211 610, www.neurologie-lidicka.cz
ID 29319005

| | | | |
|---|---|---|---|
| **Paciente:** | Schwanhaeuser Wulff Kräuff Rainer | **Título:** | M.D., MBA, Ph.D., MA, Ph.D. |
| **Número de identificación:** | 750106-9939 | **Profesión:** | Médico |
| **Código del seguro:** | 111 | **Empleador:** | Universidad de Masaryk |
| **Residencia:** | Hroznová 4, 603 00 Brno | **Teléfono:** | 777-339790 |

**17. 10. 2019**

**Hospital Universitario de Brno - Departamento de Otorrinolaringología - Informe de examen ambulatorio.**

Examen objetivo: Inicio del examen: 17. 10. 2019 13:49.
02.09.2019 fue golpeado en la cabeza con un palo de madera. Posteriormente, unos 10 minutos pérdida del conocimiento, náuseas, vómitos. Desde entonces, el tinnitus persiste en el oído izquierdo, no puede dormir. Al principio presentó vértigo durante una semana, pero no volvieron episodios.
Examinado para neurología, incluidas CT y MR del cerebro.
Otoscópicamente normal, nariz, faringe, externamente sin novedad.
Audio: normoacusis.
Reflejos reproducibles de ATA IP.
Ruidos auditivos se dan en relación con el trauma.
Ingerir Betaserc, Stilnox, control en 2 meses.
Se instruyó al paciente sobre un posible copago del medicamento recetado.
Receta doble: 1x Betaserc 24, tabletas de 24 mg no recubiertas (TBL NOB) 100 1-0-1
Se instruyó al paciente sobre un posible copago del medicamento recetado.
Paciente valorado por Ivan Svoboda, M.D. - Otorrinolaringólogo - 17. 10. 2019 - 14:33.

---

**04. 11. 2019**

**Hospital Universitario de Brno - Clínica de Oftalmología - Informe de examen ambulatorio.**

El paciente llega para control con la Dra. Lenka Michalcová. Subjetivamente sigue igual. La visión por el ojo izquierdo sigue borrosa, ORL - tinnitus continua.
Control de ojos derecho e izquierdo (KODS): ojos relajados, conjuntiva sin hiperemia, córneas lisas, brillantes, transparentes, ojo derecho a las 5 horas con vascularización fina a través del limbo - Sigue igual. Cámara anterior centrada, transparente, iris tranquilo, pupila 3x3 mm, responde, faquia.
Se envía al paciente para los siguientes exámenes:
**Ultrasonido ODS (ojos derecho e izquierdo) - Quantel Medical Aviso S.V.5.0.1**: realizado por Radoslava Uhmannová, M.D. Documento contiene 3 páginas.
Ecografías ODS: bulbos fáquicos de configuración normal. En el humor vítreo hay pequeñas desorganizaciones bilaterales. Sin embargo, son más evidentes en el ojo izquierdo frente al campo posterior. En este momento no hay ablaciones de la membrana vítrea posterior. La retina adherida.

RES: ODS: Desorganización del humor vítreo.
OS: Frente al campo posterior hay pequeña condensación sin tracción, ó, amotio.

**Tomografía de coherencia ocular (OCT) - Spectralis - Tomografía láser de seguimiento**: realizada por el Ing. Moussa Goutaib. Depresión foveolar fisiológica, sin defectos en las capas retinianas. Por encima de la fóvea se aprecia una ligera condensación del vítreo, no se trata de un deterioro de la afección, sino de un cambio de forma y de su posición con el tiempo.
OCT OS: depresión foveal, condensación del vítreo delante de la mácula - ver foto.

RES: ODS: Miopía leve.
Degeneración de la retina periférica.
Desorganización del humor vítreo.
OS: Frente al campo posterior hay condensación.

Firma ilegible
Sello: 23. 09. 2020 Sello 72420001: Neurología Lidická s.r.o. / Petra Praksová, M.D., Ph.D. / Lidická 24 602 00 Brno / ID 29319005/ Tel: +420-545 211 610, www.neurologie-lidicka.cz
Reporte Médico - Página 5 de 52

Traductora e intérprete oficial de idioma checo, inglés, español - PhDr. Karla Dohnalová

Página **5** de **52**

**Neurología Lidická s.r.o.**
**Petra Praksová, M.D., Ph.D.**
**Lidická 24 602 00 Brno**
**Tel: +420-545 211 610, www.neurologie-lidicka.cz**
**ID 29319005**

| | | | |
|---|---|---|---|
| **Paciente:** | Schwanhaeuser Wulff Kräuff Rainer | **Título:** | M.D., MBA, Ph.D., MA, Ph.D. |
| **Número de identificación:** | 750106-9939 | **Profesión:** | Médico |
| **Código del seguro:** | 111 | **Empleador:** | Universidad de Masaryk |
| **Residencia:** | Hroznová 4, 603 00 Brno | **Teléfono:** | 777-339790 |

Control recomendado en 2 meses, continuar con las tabletas de Wobenzym 3-3-3.
También se recomienda un examen neurológico.
Paciente valorado por Lenka Michalcová, M.D., Ph.D. - Oftalmóloga - 04. 11. 2019 - 14:57.

---

**07. 11. 2019**
**Neurología Lidická, s.r.o. - Brno.**
Subjetivamente: El 02. 09. 2019, un palo de madera de 20-30 kg lo golpeó en el parietal izquierdo, inconsciente unos 10 minutos. Examinado en hospital, le hicieron TAC cerebral y RX. Desde entonces, siente hormigueo en antebrazo izquierdo, dedos, y a veces, siente debilidad de su mano izquierda. Presenta dolores de cabeza y cuello hace un mes con irradiación a mano izquierda. Le molesta el tinnitus en ambos oídos. Ve borroso con su ojo izquierdo. Solo mira la computadora con el ojo derecho. No tiene hormigueo en piernas. Tres veces mareos al cambiar de posición. Él olvida. Duerme mal por el tinnitus.
07.09.2019 RM de columna C, protrusión de discos, hernia en C5 / 6 en contacto con la médula espinal y con la raíz C6 a la izquierda. 07. 09. 2019 RM cerebral con hallazgo normal. 14. 10. 2019 electromiografía (EMG) sin signos de radiculopatía C5-8 del lado derecho. Miopía leve nocturna, degeneración de la retina periférica, desorganización vítrea frente al campo posterior con condensación en el ojo izquierdo (OS). Antecedentes familiares (AR): no se observó enfermedad. Antecedentes personales (OA): hiperpigmentación en el rostro con hallazgo liquenoide, se recomienda considerar lupus eritematoso desde 2015, úlcera duodenal, artroscopia de cadera tras caída, rinoplastia. Historia farmacológica (FA): Pantoprazol, Betaserc 24 mg 1-0-1, Xados, ginko. Alergias: eritromicina. / Abuso: no fumar, alcohol una vez a la semana 2-3 cervezas, licor. Historia ocupacional (AP): trabaja en medicina preventiva. Funciones fisiológicas (FF): tinnitus bilateral, miopía, subió 10 kg en un año, ahora perdió 5 kg, apetito normal, estado de ánimo ahora peor, por lo demás normal.
Examen objetivo: 85 kg, 171 cm, presión 99/73, pulso 73 / min., lúcido, cooperativo, habla en norma. NERVIOS CRANEALES: pupilas isocóricas, reaccionan, bulbos en posición media, movimiento libre, sin nistagmo, mímica simétrica, tacto normal. EXTREMIDADES SUP: reflejos C5-8 simétricos, centrados, Mingazzini bilateralmente negativos, tacto específico, tacto normal, sintonizador 8/8 bilateralmente, apriete simétrico, abundante flexión y extensión del codo simétricas. EXTREMIDADES INF: reflejos L2-S2 simétricos, centrados, Mingazzini bilateralmente negativos, tacto específico, tacto normal, sin reacción patológica, sintonizador 8/8 bilateralmente, sin reacción patológica. No es meníngeo. Prueba de Bracht-Rosemberg normal. Unterberger en norma. Posición axial de la columna, la percusión no duele, trastorno leve de la dinámica de la columna cervical.
RES: Traumatismo craneal con conmoción cerebral el 02.09.2019, tinnitus persistente, cervicobraquialgia a la izquierda, deterioro visual izquierdo (OS). Según la RMN de cerebro y médula cervical, hernia de disco C5 / 6 en contacto con la médula espinal y la raíz C6 a la izquierda. Hallazgos oculares de cambios degenerativos con condensación en el vítreo del ojo izquierdo (OS). Objetivamente, trastorno neurológico leve de la dinámica de la columna cervical.
Recomendaciones: Seguir tratamiento con Betaserc, control oftalmología y otorrinolaringología según lo planeado. Doy remisión para rehabilitación de la columna cervical y para exámenes electrofisiológicos - el examen electrofisiológico - Potenciales evocados somatosensoriales (SEP), Potenciales evocados motores (MEP), Potenciales evocados del tallo auditivo (BAEP).
Nuestro chequeo con los resultados: 28 de noviembre de 2019 a las 15:45 h. Rehabilitación prevista.
Conclusión: Enviado para examen (comprobante "K") el 7 de noviembre de 2019.

Firma ilegible
Sello: 23. 09. 2020 Sello 72420001: Neurología Lidická s.r.o. / Petra Praksová, M.D., Ph.D. / Lidická 24 602 00 Brno / ID 29319005/ Tel: +420-545 211 610, www.neurologie-lidicka.cz
Reporte Médico - Página 6 de 52

Traductora e intérprete oficial de idioma checo, inglés, español - PhDr. Karla Dohnalová

Página 6 de 52

Neurología Lidická s.r.o.
Petra Praksová, M.D., Ph.D.
Lidická 24 602 00 Brno
Tel: +420-545 211 610, www.neurologie-lidicka.cz
ID 29319005

| | | | |
|---|---|---|---|
| Paciente: | Schwanhaeuser Wulff Kräuff Rainer | Título: | M.D., MBA, Ph.D., MA, Ph.D. |
| Número de identificación: | 750106-9939 | Profesión: | Médico |
| Código del seguro: | 111 | Empleador: | Universidad de Masaryk |
| Residencia: | Hroznová 4, 603 00 Brno | Teléfono: | 777-339790 |

Fecha del examen: 07. 11. 2019
Médico valorador: **Petra Praksová, M.D., Ph.D. - Neuróloga**

---

**07. 11. 2019**
**Neurología Lidická s.r.o. - Brno.**
Se emite remisión para examen / tratamiento: Potenciales evocados somatosensoriales (SEP) de los nervios mediano y tibial, potenciales evocados del tallo auditivo (BAEP), potenciales evocados motores (MEP) de las extremidades superiores e inferiores.
Traumatismo craneoencefálico con conmoción cerebral el 02.09.2019, posteriormente acúfenos persistentes, cervicobraquialgia izquierda, deterioro visual ojo izquierdo (OS). Según la RMN de cerebro y la médula cervical, hernia de disco C5 / 6 en contacto con la médula espinal y la raíz C6 a la izquierda. Se encuentran hallazgos oculares. Nota: excluir lesiones de la vía central. Gracias.
Fecha del examen: 07. 11. 2019
Médico valorador: **Petra Praksová, M.D., Ph.D. - Neuróloga**

---

**07. 11. 2019**
**Neurología Lidická s.r.o. - Brno.**
Se emite remisión para examen / tratamiento: rehabilitación de la columna cervical.
Traumatismo craneoencefálico con conmoción cerebral el 02.09.2019, posteriormente acúfenos persistentes, cervicobraquialgia izquierda, deterioro visual ojo izquierdo (OS). Según la RMN de cerebro y la médula cervical, hernia de disco C5 / 6 en contacto con la médula espinal y la raíz C6 a la izquierda.
Fecha del examen: 07. 11. 2019
Médico valorador: **Petra Praksová, M.D., Ph.D. - Neuróloga**

---

**18. 11. 2019**
**Hospital Universitario de Brno - Departamento de Rehabilitación - Informe de examen ambulatorio.**
Hallazgo: Paciente con recomendación para rehabilitación de neurología.
Paciente post-trama craneal (palo de una cerca), consecuencia conmoción, vómitos. El 02.09.2019.
Resonancia magnética cerebral: hallazgo en norma.
Resonancia magnética de la columna cervical - C 4-5 protrusión central sin contacto con la médula espinal, a nivel C5-6 protrusión posterolateral con contacto radicular C6 izquierda.
Electromiografía C5-8, 14 de octubre de 2019: sin signos de radiculopatía.
Subjetivamente ahora se siente mejor, hormigueo ocasional en el pulgar izquierdo, tinnitus, trastorno visual: examinado.
Objetivamente: orientado, hipertonus de los trapezoides superiores, músculos interescapulares más débiles, hombros en protracción, diferente forma de los hombros.
Historia personal (OA): dolor de cadera - después de una luxación traumática.
Historia farmacológica (FA): pantoprazol.
Alergias: eritromicina.
Diagnóstico: Síndrome craneocervical (CC), con parestesias transitorias y disestesias en el miembro superior izquierdo (LHK), que se presenta tras una lesión el 2 de septiembre de 2019, cuando sufrió una conmoción cerebral, según RMN de la columna cervical, protrusión del disco a nivel de C5-6 con contacto raíces C6 izquierda, EMG C5-8 normal, sin signos de radiculopatía. Tinnitus.

Firma ilegible
Sello: 23. 09. 2020
Sello 72420001: Neurología Lidická s.r.o. / Petra Praksová, M.D., Ph.D. / Lidická 24 602 00 Brno / ID 29319005/ Tel: +420-545 211 610, www.neurologie-lidicka.cz
Reporte Médico - Página 7 de 52

Traductora e intérprete oficial de idioma checo, inglés, español - PhDr. Karla Dohnalová

Página 7 de 52

**Neurología Lidická s.r.o.**
**Petra Praksová, M.D., Ph.D.**
**Lidická 24 602 00 Brno**
**Tel: +420-545 211 610, www.neurologie-lidicka.cz**
**ID 29319005**

| | | | |
|---|---|---|---|
| **Paciente:** | Schwanhaeuser Wulff Kräuff Rainer | **Título:** | M.D., MBA, Ph.D., MA, Ph.D. |
| **Número de identificación:** | 750106-9939 | **Profesión:** | Médico |
| **Código del seguro:** | 111 | **Empleador:** | Universidad de Masaryk |
| **Residencia:** | Hroznová 4, 603 00 Brno | **Teléfono:** | 777-339790 |

Kinesioterapia - algoritmos:
Kinesioterapia indicada I y II, tracción fina de la columna cervical (Cp), movilización, técnicas finas (MT), relajación post-isométrica (PIR) para retracción muscular, fortalecer debilidades, ejercicio en casa, 8x.l
Programa Phyaction 787 41 en el cuello, 8 x
Ultrasonido (UZ) en los músculos paravertebrales (PV) del cuello e inserción de extensores cortos del cuello en el occiput. Frecuencia occipital 2/8 de la cabeza 1 Mhz 0.5 W / cm2, 15 minutos, 8 x
Control en caso de complicaciones después de los procedimientos.
Paciente valorado por Zuzana Stiborová, M.D. - Fisiatría y rehabilitación - 18. 11. 2019 - 09:37.

---

**21. 11. 2019**
**Hospital Universitario de Brno - Clínica de Neurología - Laboratorio de electrofisiología - Informe de examen especializado.**
Conclusión:
MEP en miembros superiores (HKK) y miembros inferiores (DKK) muestra condiciones normales en la parte periférica y central de la vía motora.
Paciente valorado por Profesor Zdeněk Kadaňka, M.D., Ph.D. - Neurólogo - 21. 11. 2019.

---

**21. 11. 2019**
**Hospital Universitario de Brno - Clínica de Neurología - Laboratorio de electrofisiología - Informe de examen especializado.**
Resultados y conclusión del examen:
Potenciales evocados del tallo auditivo (BAEP): registros bilateralmente bien reproducibles y confiablemente diferenciados, latencia de los intervalos en norma. Este es un hallazgo normal.
Potenciales evocados somatosensoriales (SEP) nervio mediano: registros bilateralmente bien reproducibles y confiablemente diferenciados, latencia de los intervalos en cada uno de los componentes en norma. Este es un hallazgo normal.
Potenciales evocados somatosensoriales (SEP) nervio tibial: registros bilateralmente bien reproducibles y confiablemente diferenciados, latencia de los intervalos en norma. Este es un hallazgo normal.
Paciente valorado por Martin Němec, M.D. - Neurólogo - 21. 11. 2019.

---

**28. 11. 2019**
**Neurología Lidická s.r.o. - Brno.**
Potenciales evocados motores (MEP) de las extremidades superiores e inferiores: hallazgos en norma.
Potenciales evocados del tallo auditivo (BAEP): hallazgos en norma.
Potenciales evocados somatosensoriales (SEP) nervio mediano: en norma.
Potenciales evocados somatosensoriales (SEP) nervio tibial: en norma.
Subjetivamente el tinnitus empeora. Los dolores irradiados a la mano izquierda disminuyen.
Examen objetivo: 85 kg, 171 cm, presión 96/70, pulso 69/ min., lúcido, cooperativo, habla en norma. NERVIOS CRANEALES: pupilas isocóricas, reaccionan, bulbos en posición media, movimiento libre, sin nistagmo, mímica simétrica, tacto normal. EXTREMIDADES SUP: reflejos C5-8 simétricos, centrados, Mingazzini bilateralmente negativos, tacto específico, tacto normal, sintonizador 8/8 bilateralmente, apriete

Firma ilegible
Sello: 23. 09. 2020
Sello 72420001: Neurología Lidická s.r.o. / Petra Praksová, M.D., Ph.D. / Lidická 24 602 00 Brno / ID 29319005/ Tel: +420-545 211 610, www.neurologie-lidicka.cz
Reporte Médico - Página 8 de 52

Traductora e intérprete oficial de idioma checo, inglés, español - PhDr. Karla Dohnalová

Página **8** de **52**

Neurología Lidická s.r.o.
Petra Praksová, M.D., Ph.D.
Lidická 24 602 00 Brno
Tel: +420-545 211 610, www.neurologie-lidicka.cz
ID 29319005

| | | | |
|---|---|---|---|
| **Paciente:** | Schwanhaeuser Wulff Kräuff Rainer | **Título:** | M.D., MBA, Ph.D., MA, Ph.D. |
| **Número de identificación:** | 750106-9939 | **Profesión:** | Médico |
| **Código del seguro:** | 111 | **Empleador:** | Universidad de Masaryk |
| **Residencia:** | Hroznová 4, 603 00 Brno | **Teléfono:** | 777-339790 |

simétrico, abundante flexión y extensión del codo simétricas. EXTREMIDADES INF: reflejos L2-S2 simétricos, centrados, Mingazzini bilateralmente negativos, tacto específico, tacto normal, sin reacción patológica, sintonizador 8/8 bilateralmente, sin reacción patológica. No es meníngeo. Prueba de Bracht-Rosemberg normal. Unterberger en norma. Posición axial de la columna, la percusión no duele, trastorno leve de la dinámica de la columna cervical.

RES: Traumatismo craneoencefálico con conmoción cerebral el 02.09.2019, posteriormente acúfenos persistentes, cervicobraquialgia a la izquierda, deterioro visual ojo izquierdo (OS). Según la RMN de cerebro y la médula cervical, hernia de disco C5 / 6 en contacto con la médula espinal y la raíz C6 a la izquierda. En oftalmología, hallazgos de cambios degenerativos con condensación en el humor vítreo en el ojo izquierdo (OS), potenciales evocados somatosensoriales (SEP), potenciales evocados motores (MEP), potenciales evocados del tallo auditivo (BAEP) en norma. Objetivamente: daño leve neurológico en la dinámica de la columna cervical.

Recomendaciones: Control por otorrinolaringología con nuestros resultados. Continuar en rehabilitación. Nuestro control 09. 12. 2019 a las 10:15h.

Fecha del examen: 28. 11. 2019

Médico valorador: **Petra Praksová, M.D., Ph.D. - Neuróloga**

---

**04. 12. 2019**

**Hospital Universitario de Brno - Departamento de Rehabilitación - Fisioterapia.**

- Kinesioterapia.
- Ultrasonido - músculos paravertebrales - 1 Mhz 0,5 W/cm2, 15 minutos.
- Electroterapia - Phyaction 787 - Programa 41 - nuca.

---

**05. 12. 2019**

**Hospital Universitario de Brno - Departamento de Otorrinolaringología - Informe de examen ambulatorio.**

Examen objetivo: Inicio del examen: 05. 12. 2019 14:15.
Examen de potenciales evocados del tallo auditivo (BAEP) en norma, realizado en neurología.
Otoscópicamente normal, epifaringoscopía libre.
Continuar con Betaserc, control conmigo en 4 meses.
Paciente valorado por Ivan Svoboda, M.D. - Otorrinolaringólogo - 05. 12. 2019 - 14:19.

---

**06. 12. 2019**

**Hospital Universitario de Brno - Departamento de Rehabilitación - Fisioterapia.**

- Kinesioterapia.
- Ultrasonido - músculos paravertebrales - 1 Mhz 0,5 W/cm2, 15 minutos.
- Electroterapia - Phyaction 787 - Programa 41 - nuca.

---

**09. 12. 2019**

**Neurología Lidická s.r.o. - Brno.**

Subjetivamente: En otorrinolaringología continuar con Betaserc. Nuestro control planeado para el 14. 01. 2020 a las 09:00h.

Firma ilegible

Sello: 23. 09. 2020

Sello 72420001: Neurología Lidická s.r.o. / Petra Praksová, M.D., Ph.D. / Lidická 24 602 00 Brno / ID 29319005/ Tel: +420-545 211 610, www.neurologie-lidicka.cz

Reporte Médico - Página 9 de 52

Traductora e intérprete oficial de idioma checo, inglés, español - PhDr. Karla Dohnalová

Página **9** de **52**

Neurología Lidická s.r.o.
Petra Praksová, M.D., Ph.D.
Lidická 24 602 00 Brno
Tel: +420-545 211 610, www.neurologie-lidicka.cz
ID 29319005

| | | | |
|---|---|---|---|
| **Paciente:** | Schwanhacuser Wulff Kräuff Rainer | **Título:** | M.D., MBA, Ph.D., MA, Ph.D. |
| **Número de identificación:** | 750106-9939 | **Profesión:** | Médico |
| **Código del seguro:** | 111 | **Empleador:** | Universidad de Masaryk |
| **Residencia:** | Hroznová 4, 603 00 Brno | **Teléfono:** | 777-339790 |

Fecha del examen: 09. 12. 2019
Médico valorador: **Petra Praksová, M.D., Ph.D. - Neuróloga**

---

**10. 12. 2019**
**Hospital Universitario de Brno - Departamento de Rehabilitación - Fisioterapia.**

- Kinesioterapia.
- Ultrasonido - músculos paravertebrales - 1 Mhz 0,5 W/cm2, 15 minutos.
- Electroterapia - Phyaction 787 - Programa 41 - nuca.

---

**12. 12. 2019**
**Hospital Universitario de Brno - Departamento de Rehabilitación - Fisioterapia.**

- Kinesioterapia.
- Ultrasonido - músculos paravertebrales - 1 Mhz 0,5 W/cm2, 15 minutos.
- Electroterapia - Phyaction 787 - Programa 41 - nuca.

---

**17. 12. 2019**
**Hospital Universitario de Brno - Departamento de Rehabilitación - Fisioterapia.**

- Kinesioterapia.
- Ultrasonido - músculos paravertebrales - 1 Mhz 0,5 W/cm2, 15 minutos.
- Electroterapia - Phyaction 787 - Programa 41 - nuca.

---

**19. 12. 2019**
**Hospital Universitario de Brno - Departamento de Rehabilitación - Fisioterapia.**

- Kinesioterapia.
- Ultrasonido - músculos paravertebrales - 1 Mhz 0,5 W/cm2, 15 minutos.
- Electroterapia - Phyaction 787 - Programa 41 - nuca.

---

**20. 12. 2019**
**Hospital Universitario de Brno - Clínica de Oftalmología - Informe de examen ambulatorio.**
**Tomografía de coherencia ocular (OCT) - Spectralis - Tomografía láser de seguimiento**: realizada por el Ing. Moussa Goutaib.
**Ultrasonido ODS (ojos derecho e izquierdo) - Quantel Medical Aviso S.V.5.0.1**: realizado por el Ing. Moussa Goutaib.
Ecografías ODS: bulbos fáquicos de configuración normal. En el espacio del humor vítreo hay turbideces, en frente del campo posterior - principalmente en la derecha, pero igualmente bilateralmente. Ablación parcial de la membrana posterior del humor vítreo en la periferia superior e inferior. En la región del campo posterior la membrana posterior del humor vítreo está adherida. La retina hacia la periferia está adherida en su totalidad.
Paciente valorado por Marek Michalec, M.D., Ph.D. - Oftalmólogo - Neuro-oftalmólogo - 20. 12. 2019 - 08:39.

---

Firma ilegible
Sello: 23. 09. 2020
Sello 72420001: Neurología Lidická s.r.o. / Petra Praksová, M.D., Ph.D. / Lidická 24 602 00 Brno / ID 29319005/ Tel: +420-545 211 610, www.neurologie-lidicka.cz
Reporte Médico - Página 10 de 52

Traductora e intérprete oficial de idioma checo, inglés, español - PhDr. Karla Dohnalová

Página **10** de **52**

**Neurología Lidická s.r.o.**
**Petra Praksová, M.D., Ph.D.**
**Lidická 24 602 00 Brno**
**Tel: +420-545 211 610, www.neurologie-lidicka.cz**
**ID 29319005**

| | | | |
|---|---|---|---|
| **Paciente:** | Schwanhaeuser Wulff Kräuff Rainer | **Título:** | M.D., MBA, Ph.D., MA, Ph.D. |
| **Número de identificación:** | 750106-9939 | **Profesión:** | Médico |
| **Código del seguro:** | 111 | **Empleador:** | Universidad de Masaryk |
| **Residencia:** | Hroznová 4, 603 00 Brno | **Teléfono:** | 777-339790 |

**20. 12. 2019**

**Hospital Universitario de Brno - Clínica de Oftalmología - Informe de examen ambulatorio.**

El paciente llega a examen de control con la Dra. Lenka Michalcová. Subjetivamente sigue igual. Los problemas con la nitidez visual continúan.

El 02. 09. 2019 tuvo un trauma craneoencefálico con un poste de una cerca de una obra (Colombia), el cual al caer lo hiere en la cabeza, pierde el conocimiento. Desde ese entonces presenta problemas visuales en el ojo izquierdo, visión borrosa, dificultad para enfocar, lo cual al paciente le molesta.

Trabajo en la computadora es posible solo tapándose el ojo izquierdo, cansancio visual.

En este momento no hay reducción de los síntomas, incluso con terapia de Wobenzym tabletas 3-3-3.

Al paciente le molesta intensamente el tinnitus.

Se recomienda valoración por neurología y otorrinolaringología.

Exámenes repetidos aquí: OCT, US - hallazgos adjuntos.

El último OCT del ojo izquierdo del 04. 11. 2019: En el ojo izquierdo, condensación vítrea persistente en la zona anterior a la mácula, sin regresión, más bien empeoramiento del hallazgo según el OCT.

Visión ojos derecho e izquierdo (VODS): con corrección propia 1.0.

Control ojos derecho e izquierdo (KODS): ojos tranquilos, conjuntiva sin hiperemia, córnea lisa, brillante, transparente, en ojo derecho abajo a las 5 en punto vascularización fina vía limbo - como antes, cámara anterior centrada, clara, iris tranquilo, pupila 3x3 mm, responde, faquia.

El paciente es enviado para los siguientes exámenes:

**Ultrasonido ODS (ojos derecho e izquierdo) - Quantel Medical Aviso S V.5.0.1**: realizado por el Ing. Moussa Goutaib.

Ultrasonido de ambos ojos (ODS): fáquico, bulbos de configuración miope, cataratas en el espacio vítreo, frente al polo posterior, más evidente a la derecha, luego bilateralmente. Ablación parcial de la membrana vítrea posterior en la periferia superior e inferior. La membrana vítrea posterior (ZSM) está adherida en el área del polo posterior. La retina a la periferia, adherida en todas partes.

**Tomografía de coherencia ocular - Spectralis - Tomografía láser de seguimiento**: realizada por el Ing. Moussa Goutaib. Hallazgos fisiológicos normales.

OCT ojo izquierdo (OS): depresión foveal, condensación del vítreo delante de la mácula - ver foto. Persiste.

RES: ODS: Miopía leve.
Degeneración de la retina periférica.
Desorganización del humor vítreo.
OS: En frente del campo posterior hay condensación.

Recomendado control en 3 meses, seguir usando tabletas de Wobenzym 5-5-5.

En caso de empeorar control inmediatamente. Paciente instruido.

Paciente valorado por Lenka Michalcová, M.D., Ph.D. - Oftalmóloga - 20. 12. 2019 - 08:47.

---

**15. 01. 2020**

**Hospital Universitario de Brno - Departamento de Rehabilitación - Fisioterapia.**

- Kinesioterapia.
- Ultrasonido - músculos paravertebrales - 1 Mhz 0,5 W/cm2, 15 minutos.
- Electroterapia - Phyaction 787 - Programa 41 - nuca.

---

Firma ilegible

Sello: 23. 09. 2020

Sello 72420001: Neurología Lidická s.r.o. / Petra Praksová, M.D., Ph.D. / Lidická 24 602 00 Brno / ID 29319005/ Tel: +420-545 211 610, www.neurologie-lidicka.cz

Reporte Médico - Página 11 de 52

Traductora e intérprete oficial de idioma checo, inglés, español - PhDr. Karla Dohnalová

Página **11** de **52**

Neurología Lidická s.r.o.
Petra Praksová, M.D., Ph.D.
Lidická 24 602 00 Brno
Tel: +420-545 211 610, www.neurologie-lidicka.cz
ID 29319005

| | | | |
|---|---|---|---|
| **Paciente:** | Schwanhaeuser Wulff Kräuff Rainer | **Título:** | M.D., MBA, Ph.D., MA, Ph.D. |
| **Número de identificación:** | 750106-9939 | **Profesión:** | Médico |
| **Código del seguro:** | 111 | **Empleador:** | Universidad de Masaryk |
| **Residencia:** | Hroznová 4, 603 00 Brno | **Teléfono:** | 777-339790 |

**14. 01. 2020**
**Neurología Lidická s.r.o. - Brno.**
EEG BioFeedback Training - Deymed TruScan® LTdiagnostics.
Fecha del examen: 14. 01. 2020
Médico valorador: **Petra Praksová, M.D., Ph.D. - Neuróloga**

---

**17. 01. 2020**
**Hospital Universitario de Brno - Departamento de Rehabilitación - Fisioterapia.**
- Kinesioterapia.
- Ultrasonido - músculos paravertebrales - 1 Mhz 0,5 W/cm2, 15 minutos.
- Electroterapia - Phyaction 787 - Programa 41 - nuca.

---

**17. 01. 2020**
**Neurología Lidická s.r.o. - Brno.**
EEG BioFeedback Training - Deymed TruScan® LTdiagnostics.
Fecha del examen: 17. 01. 2020
Médico valorador: **Petra Praksová, M.D., Ph.D. - Neuróloga**

---

**04. 02. 2020**
**Neurología Lidická s.r.o. - Brno.**
EEG BioFeedback Training - Deymed TruScan® LTdiagnostics.
Fecha del examen: 04. 02. 2020
Médico valorador: **Petra Praksová, M.D., Ph.D. - Neuróloga**

---

**04. 02. 2020**
**AKI corporación s.r.o. - Brno - Consulta externa inmunología clínica - Toma de muestra.**
Paciente valorado por Dagmar Štikarovská, M.D. - Inmunóloga - 04. 02. 2020.

---

**05. 02. 2020**
**Hospital Universitario de Brno - Departamento de Rehabilitación - Informe de examen ambulatorio.**
Hallazgo: Paciente llega a control después de realizar procedimientos.
Subjetivamente siente mejoría en el dolor, sin embargo, refiere debilidad en mano izquierda, se le caen objetos de repente (celular, vasos, etc.). En ocasiones siente que la mano no fuera suya.
Objetivamente: Debilidad al apretar en la mano izquierda.
Recomendaciones: Continuar en rehabilitación tal y como venía haciéndolo.
Control al finalizar procedimientos.
Paciente valorado por Zuzana Stiborová, M.D. - Fisiatría y rehabilitación - 05. 02. 2020 - 08:32.

---

Sello: 23. 09. 2020

Firma ilegible
Sello 72420001: Neurología Lidická s.r.o. / Petra Praksová, M.D., Ph.D. / Lidická 24 602 00 Brno / ID 29319005/ Tel: +420-545 211 610, www.neurologie-lidicka.cz
Reporte Médico - Página 12 de 52

Traductora e intérprete oficial de idioma checo, inglés, español - PhDr. Karla Dohnalová

Neurología Lidická s.r.o.
Petra Praksová, M.D., Ph.D.
Lidická 24 602 00 Brno
Tel: +420-545 211 610, www.neurologie-lidicka.cz
ID 29319005

| | | | |
|---|---|---|---|
| **Paciente:** | Schwanhaeuser Wulff Kräuff Rainer | **Título:** | M.D., MBA, Ph.D., MA, Ph.D. |
| **Número de identificación:** | 750106-9939 | **Profesión:** | Médico |
| **Código del seguro:** | 111 | **Empleador:** | Universidad de Masaryk |
| **Residencia:** | Hroznová 4, 603 00 Brno | **Teléfono:** | 777-339790 |

**05. 02. 2020**

**Hospital Universitario Santa Ana en Brno - Clínica de Otorrinolaringología y Cirugía de Cabeza y Cuello - Informe de examen ambulatorio.**

El paciente estuvo en nuestra clínica en 2010 por acúfenos, ver último registro.
Ahora viene por un accidente. En septiembre de 2019 recibió un golpe en el temporal izquierdo con un objeto pesado, estuvo +/- 10 minutos inconsciente, se le realizó una TC y RMN donde no se encontró ningún trauma. Desde entonces tiene problemas con el ojo izquierdo, tratado en oftalmología, también protrusión del disco C1-2, presentando parestesias y problemas en el miembro superior izquierdo.
En el año 2010, tuvo tinnitus por varios meses, pero desapareció completamente por sí solo. Desde el accidente descrito 09/2019 nuevamente tinnitus en toda la cabeza de tipo silbido, a veces pulsaciones, a veces es sincrónico con frecuencia cardíaca. Los últimos 15 días toma betahistina 24 mg una vez al día.
Objetivamente: Oídos: canal auditivo libres a ambos lados, tímpanos intactos, gris, contorneada con reflejos. Nariz: tabique en la línea media, mucosa relajada, cornetes libres. Nasofaringe: algo de moco en la bóveda. Faringe: amígdalas en los arcos, lisas, luxables, cuando se expresan sin contenido patológico, pared posterior relajada. Laringe: raíz de la lengua sin hallazgo patológico, valleculas libres, epiglotis de configuración normal, cuerdas vocales lisas, grises, normalmente móviles, senos piriformes abiertos correctamente. Externamente sin resistencia patológica táctil.
Audio: normacusis bilateral. / Tímpano: bilateral y curvas con normoreflexión.
Tipización de acúfenos: ahora sin tinnitus. / Diagnóstico: acúfenos.
Estoy ordenando audiometría objetiva, BERA el 09. 03. 2020 a las 8:00. Interpretación y valoración por colega en consulta otoneurológica el 24. 03. 2020 a las 09:00. Aumentar la dosis de betahistina a 24 mg dos veces al día. Control anticipado en caso de empeorar.
El paciente está completamente informado sobre su enfermedad y el procedimiento de tratamiento propuesto y está de acuerdo. Informado sobre posibles copagos a medicamentos recetados.
Paciente valorado por Tomáš Talach, M.D. - Otorinolaringólogo - Otoneurólogo - 05. 02. 2020 - 11:43:39.

---

**05. 02. 2020**

**Hospital Universitario Santa Ana en Brno - Clínica de Medicina Laboral - Consulta para exámenes funcionales - Informe de examen ambulatorio.**

Envía: Dra. Fialová. / Diagnosis: L438, para destarcar vasoneurosis.
Terapia: Xados 1x1, Pantoprazol 1x1.
Subjetivamente: hormigueo de las manos más en la izquierda, desde el 12/2019 debilidad del miembro superior izquierdo (LHK), los problemas generales comenzaron el 09/2019, cuando tuvo un traumatismo craneoencefálico, el frío lo tolera bien, a presión se forman dermatosis.
Objetivamente: peso: 87 kg, altura: 173 cm, presión arterial, 108/65, frecuencia cardíaca 86 / minuto.
No fumador. / Diestro.
Temperatura: externa: + 4 grados Celsius; laboratorio: + 24 grados Celsius.
(dispositivos usados: pletismógrafo tipo: FP8 - Criticare 504 DX: número de registro: HM 000012803; baño de enfriamiento automático Chlad 1, número de registro: 35069) 41022
1. **PRUEBA DE FRÍO**: hiperemia reactiva - negativa.
2. **SÍNTOMA DE LEWIS-PRUSIK**: dentro de 10 segundos en todos los dedos - negativo.
3. **CURVA PLETISMOGRÁFICA**:
a) **Nativo**: carácter normal de las curvas en todos los registros, amplitud ligeramente reducida.

Firma ilegible

Sello: 23. 09. 2020

Sello 72420001: Neurología Lidická s.r.o. / Petra Praksová, M.D., Ph.D. / Lidická 24 602 00 Brno / ID 29319005/ Tel: +420-545 211 610, www.neurologie-lidicka.cz
Reporte Médico - Página 13 de 52

Traductora e intérprete oficial de idioma checo, inglés, español - PhDr. Karla Dohnalová

Página **13** de **52**

Neurología Lidická s.r.o.
Petra Praksová, M.D., Ph.D.
Lidická 24 602 00 Brno
Tel: +420-545 211 610, www.neurologie-lidicka.cz
ID 29319005

| | | | |
|---|---|---|---|
| **Paciente:** | Schwanhaeuser Wulff Kräuff Rainer | **Título:** | M.D., MBA, Ph.D., MA, Ph.D. |
| **Número de identificación:** | 750106-9939 | **Profesión:** | Médico |
| **Código del seguro:** | 111 | **Empleador:** | Universidad de Masaryk |
| **Residencia:** | Hroznová 4, 603 00 Brno | **Teléfono:** | 777-339790 |

b) **Después del enfriamiento**: no hubo desintegración de las curvas en los registros, hubo una disminución en la amplitud en todos los registros, onda de pulso legible en todos los registros en el ajuste básico de la sensibilidad del dispositivo, amplitud reducida.
c) **Prueba de vasodilatación con nitroglicerina**: no realizada.
d) **Maniobras del síndrome de apertura torácica superior (TOS)**: no realizadas.
Res: no demostramos manifestaciones vasoespásticas (vasoneuróticas) significativas en miembros superiores (HKK).
Recomendación: con el resultado valoración con la Dra. Fialová. Control si es necesario.
Paciente valorado por Dana Lorenzová, M.D. - Médico laboral - 05. 02. 2020 - 13:01:32.

---

**06. 02. 2020**
**Neurología Lidická s.r.o. - Brno.**
EEG BioFeedback Training - Deymed TruScan® LTdiagnostics.
Fecha del examen: 06. 02. 2020
Médico valorador: **Petra Praksová, M.D., Ph.D. - Neuróloga**

---

**11. 02. 2020**
**Neurología Lidická s.r.o. - Brno.**
EEG BioFeedback Training - Deymed TruScan® LTdiagnostics.
Fecha del examen: 11. 02. 2020
Médico valorador: **Petra Praksová, M.D., Ph.D. - Neuróloga**

---

**12. 02. 2020**
**Hospital Universitario de Brno - Departamento de Rehabilitación - Fisioterapia.**

- Kinesioterapia.
- Ultrasonido - músculos paravertebrales - 1 Mhz 0,5 W/cm2, 15 minutos.
- Electroterapia - Phyaction 787 - Programa 41 - nuca.

---

**13. 02. 2020**
**Neurología Lidická s.r.o. - Brno.**
EEG BioFeedback Training - Deymed TruScan® LTdiagnostics.
Fecha del examen: 13. 02. 2020
Médico valorador: **Petra Praksová, M.D., Ph.D. - Neuróloga**

---

**18. 02. 2020**
**AKI corporación s.r.o. - Brno - Consulta externa inmunología clínica - Informe de examen ambulatorio - Hallazgo.**
Control del examen inmunológico.

Sello: 23. 09. 2020

Firma ilegible
Sello 72420001: Neurología Lidická s.r.o. / Petra Praksová, M.D., Ph.D. / Lidická 24 602 00 Brno / ID 29319005/ Tel: +420-545 211 610, www.neurologie-lidicka.cz
Reporte Médico - Página 14 de 52

Traductora e intérprete oficial de idioma checo, inglés, español - PhDr. Karla Dohnalová

Página **14** de **52**

Neurología Lidická s.r.o.
Petra Praksová, M.D., Ph.D.
Lidická 24 602 00 Brno
Tel: +420-545 211 610, www.neurologie-lidicka.cz
ID 29319005

| | | | |
|---|---|---|---|
| **Paciente:** | Schwanhaeuser Wulff Kräuff Rainer | **Título:** | M.D., MBA, Ph.D., MA, Ph.D. |
| **Número de identificación:** | 750106-9939 | **Profesión:** | Médico |
| **Código del seguro:** | 111 | **Empleador:** | Universidad de Masaryk |
| **Residencia:** | Hroznová 4, 603 00 Brno | **Teléfono:** | 777-339790 |

El examen no reveló depresión en el área de la inmunidad celular o humoral.
El nivel de IgE total es normal.
Los componentes examinados del complemento no tienen elevación.
CRP no tiene elevación.
Los autoanticuerpos examinados son negativos.
Solicito anticuerpos contra la glándula tiroides y células parietales de la mucosa gástrica, enviaré el resultado. Niveles más bajos de vitamina D.
Recomendación: suplemento de vitamina D (receta emitida): beba 15 gotas una vez a la semana.
Inspección después de un año, posiblemente antes según sea necesario
Paciente valorado por Dagmar Štikarovská, M.D. - Inmunóloga - 18. 02. 2020.

---

**21. 02. 2020**
**Hospital Universitario de Brno - Departamento de Rehabilitación - Fisioterapia.**

- Kinesioterapia.
- Ultrasonido - músculos paravertebrales - 1 Mhz 0,5 W/cm2, 15 minutos.
- Electroterapia - Phyaction 787 - Programa 41 - nuca.

---

**21. 02. 2020**
**Neurología Lidická s.r.o. - Brno.**
EEG BioFeedback Training - Deymed TruScan® LTdiagnostics.
Fecha del examen: 21. 02. 2020
Médico valorador: **Petra Praksová, M.D., Ph.D. - Neuróloga**

---

**24. 02. 2020**
**Hospital Universitario de Brno - Departamento de Rehabilitación - Fisioterapia.**

- Kinesioterapia.
- Ultrasonido - músculos paravertebrales - 1 Mhz 0,5 W/cm2, 15 minutos.
- Electroterapia - Phyaction 787 - Programa 41 - nuca.

---

**25. 02. 2020**
**AKI corporación s.r.o. - Brno - Consulta externa inmunología clínica - Informe de examen ambulatorio - Hallazgo.**
Complementación de autoanticuerpos.
Las pruebas complementarias con autoanticuerpos son negativas.
Paciente valorado por Dagmar Štikarovská, M.D. - Inmunóloga - 25. 02. 2020.

---

**26. 02. 2020**
**Hospital Universitario de Brno - Departamento de Rehabilitación - Fisioterapia.**

- Kinesioterapia.
- Ultrasonido - músculos paravertebrales - 1 Mhz 0,5 W/cm2, 15 minutos.

Firma ilegible

Sello: 23. 09. 2020 Sello 72420001: Neurología Lidická s.r.o. / Petra Praksová, M.D., Ph.D. / Lidická 24 602 00 Brno / ID 29319005/ Tel: +420-545 211 610, www.neurologie-lidicka.cz



Traductora e intérprete oficial de idioma checo, inglés, español - PhDr. Karla Dohnalová

**Neurología Lidická s.r.o.**
**Petra Praksová, M.D., Ph.D.**
**Lidická 24 602 00 Brno**
**Tel: +420-545 211 610, www.neurologie-lidicka.cz**
**ID 29319005**

| | | | |
|---|---|---|---|
| **Paciente:** | Schwanhaeuser Wulff Kräuff Rainer | **Título:** | M.D., MBA, Ph.D., MA, Ph.D. |
| **Número de identificación:** | 750106-9939 | **Profesión:** | Médico |
| **Código del seguro:** | 111 | **Empleador:** | Universidad de Masaryk |
| **Residencia:** | Hroznová 4, 603 00 Brno | **Teléfono:** | 777-339790 |

- Electroterapia - Phyaction 787 - Programa 41 - nuca.

---

**28. 02. 2020**
**Neurología Lidická s.r.o. - Brno.**
EEG BioFeedback Training - Deymed TruScan® LTdiagnostics.
Fecha del examen: 28. 02. 2020
Médico valorador: **Petra Praksová, M.D., Ph.D. - Neuróloga**

---

**02. 03. 2020**
**Neurología Lidická s.r.o. - Brno.**
Subjetivamente: Va a rehabilitación. Aparece hormigueo en manos derecha e izquierda.
Examen objetivo: 85 kg, 171 cm, presión 96/70, pulso 69 / min., lúcido, coopera, habla en norma. NERVIOS CRANEALES: pupilas isocóricas, reaccionan, bulbos en posición media, movimiento libre, sin nistagmo, diplopía cuando mira oblicuamente hacia abajo a la izquierda, mímica simétrica, tacto normal. EXTREMIDADES SUPERIORES: C5-8 reflejos simétricos, centrados, Mingazzini bilateralmente negativos, tacto específico, tacto normal, sintonizador 8/8 bilateralmente. EXTREMIDADES INFERIORES: reflejos L2-S2 simétricos, centrados, Mingazzini bilateralmente negativos, tacto específico, tacto normal, sin reflejos patológicos, sintonizador 8/8 bilateralmente. No es meníngeo. Prueba de Bracht-Rosemberg normal. Unterberger en norma. Posición axial de la columna, la percusión no duele, trastorno leve de la dinámica de la columna cervical.
RES: Trauma craneal con conmoción cerebral el 02.09.2019, causando tinnitus persistente, cervicobraquialgia bilateral con acento al lado izquierdo, deterioro visual izquierdo (OS). Según la RMN de cerebro y médula cervical, hernia de disco C5 / 6 en contacto con la médula espinal y la raíz C6 a la izquierda. Hallazgos oculares de cambios degenerativos con condensación en el vítreo del ojo izquierdo (OS). Potenciales evocados somatosensoriales (SEP), Potenciales evocados motores (MEP), Potenciales evocados del tallo auditivo (BAEP) en norma. Objetivamente lesión leve de la dinámica de la columna cervical.
Recomendaciones: Solicito electromiografía (EMG) de extremidades superiores, control con resultados.
Conclusión: remitido a examen el día 02. 03. 2020, electromiografía (EMG) de extremidades superiores - C6 a C7 bilateral.
Fecha del examen: 02. 03. 2020
Médico valorador: **Petra Praksová, M.D., Ph.D. - Neuróloga**

---

**02. 03. 2020**
**Neurología Lidická s.r.o. - Brno.**
Se emite remisión para examen / tratamiento: electromiografía (EMG) del miembro superior izquierdo (LHK) - C6 y C7 bilateralmente (lesión del nervio mediano lado derecho).
Traumatismo craneoencefálico con conmoción cerebral el 02.09.2019, posteriormente acúfenos persistentes, cervicobraquialgia izquierda, deterioro visual ojo izquierdo (OS). Según la RMN de cerebro y la médula cervical, hernia de disco C5 / 6 en contacto con la médula espinal y la raíz C6 a la izquierda.
Nota: ¿Signos de radiculopatía C6 y C7 bilateralmente? (¿Lesión nervio mediano lado derecho?) Gracias

Sello: 23. 09. 2020

Firma ilegible
Sello 72420001: Neurología Lidická s.r.o. / Petra Praksová, M.D., Ph.D. / Lidická 24 602 00 Brno / ID 29319005/ Tel: +420-545 211 610, www.neurologie-lidicka.cz
Reporte Médico - Página 16 de 52

**Neurología Lidická s.r.o.**
**Petra Praksová, M.D., Ph.D.**
**Lidická 24 602 00 Brno**
**Tel: +420-545 211 610, www.neurologie-lidicka.cz**
**ID 29319005**

| | | | |
|---|---|---|---|
| **Paciente:** | Schwanhaeuser Wulff Kräuff Rainer | **Título:** | M.D., MBA, Ph.D., MA, Ph.D. |
| **Número de identificación:** | 750106-9939 | **Profesión:** | Médico |
| **Código del seguro:** | 111 | **Empleador:** | Universidad de Masaryk |
| **Residencia:** | Hroznová 4, 603 00 Brno | **Teléfono:** | 777-339790 |

Fecha del examen: 02. 03. 2020
Médico valorador: **Petra Praksová, M.D., Ph.D. - Neuróloga**

---

**02. 03. 2020**
**Neurología Lidická s.r.o. - Brno.**
EEG BioFeedback Training - Deymed TruScan® LTdiagnostics.
Fecha del examen: 02. 03. 2020
Médico valorador: **Petra Praksová, M.D., Ph.D. - Neuróloga**

---

**03. 03. 2020**
**Hospital Universitario de Brno - Departamento de Rehabilitación - Fisioterapia.**
- Kinesioterapia.
- Ultrasonido - músculos paravertebrales - 1 Mhz 0,5 W/cm2, 15 minutos.
- Electroterapia - Phyaction 787 - Programa 41 - nuca.

---

**06. 03. 2020**
**Hospital Universitario de Brno - Departamento de Rehabilitación - Fisioterapia.**
- Kinesioterapia.
- Ultrasonido - músculos paravertebrales - 1 Mhz 0,5 W/cm2, 15 minutos.
- Electroterapia - Phyaction 787 - Programa 41 - nuca.

---

**10. 03. 2020**
**Hospital Universitario de Brno - Departamento de Rehabilitación - Fisioterapia.**
- Kinesioterapia.
- Ultrasonido - músculos paravertebrales - 1 Mhz 0,5 W/cm2, 15 minutos.
- Electroterapia - Phyaction 787 - Programa 41 - nuca.

---

**13. 03. 2020**
**Neurología Lidická s.r.o. - Brno.**
EEG BioFeedback Training - Deymed TruScan® LTdiagnostics.
Fecha del examen: 13. 03. 2020
Médico valorador: **Petra Praksová, M.D., Ph.D. - Neuróloga**

---

**16. 03. 2020**
**Hospital Universitario de Brno - Departamento de Rehabilitación - Fisioterapia.**
- Kinesioterapia.
- Ultrasonido - músculos paravertebrales - 1 Mhz 0,5 W/cm2, 15 minutos.
- Electroterapia - Phyaction 787 - Programa 41 - nuca.

---

Sello: 23. 09. 2020

Firma ilegible
Sello 72420001: Neurología Lidická s.r.o. / Petra Praksová, M.D., Ph.D. / Lidická 24 602 00 Brno / ID 29319005/ Tel: +420-545 211 610, www.neurologie-lidicka.cz
Reporte Médico - Página 17 de 52

Traductora e intérprete oficial de idioma checo, inglés, español - PhDr. Karla Dohnalová

Página **17** de **52**

Neurología Lidická s.r.o.
Petra Praksová, M.D., Ph.D.
Lidická 24 602 00 Brno
Tel: +420-545 211 610, www.neurologie-lidicka.cz
ID 29319005

| | | | |
|---|---|---|---|
| **Paciente:** | Schwanhaeuser Wulff Kräuff Rainer | **Título:** | M.D., MBA, Ph.D., MA, Ph.D. |
| **Número de identificación:** | 750106-9939 | **Profesión:** | Médico |
| **Código del seguro:** | 111 | **Empleador:** | Universidad de Masaryk |
| **Residencia:** | Hroznová 4, 603 00 Brno | **Teléfono:** | 777-339790 |

**24. 03. 2020**

**Hospital Universitario Santa Ana en Brno - Departamento de enfermedades oftalmológicas y optometría - Informe de examen ambulatorio.**

Según la documentación, el paciente fue examinado de emergencia en Departamento de enfermedades oftalmológicas y optometría del Hospital Universitario de Santa Ana en Brno.

Subjetivamente: En el 2002 desprendimiento de retina en ambos ojos (ODS), se sometió a fotocoagulación con láser, ahora más o menos hace una semana fotopsias y desde el jueves deterioro - visión por ojo derecho como a través de un vidrio negro, visión difusa, cuando se trabaja en la computadora percibe fotopsias pronunciadas, relámpagos (experimentado en el año 2000), de noche a la mañana, líneas rectas se ondulaban; alrededor de un mes la visión se atenúa. A partir de esta mañana, un deterioro significativo, constantes fotopsias significativas, estrechamiento del campo de visión, duró unos 5 minutos. La oscuridad se repitió, no sufría de migrañas, tinnitus del viernes, monitoreado en el Hospital Universitario de Bohunice - Brno.

Ojos derecho e izquierdo (ODS): externamente relajados, conjuntiva sin hiperemia, córneas lisas, brillantes, transparentes, cámara anterior centrada, clara, iris relajado, libre sin rugosidades, pupila redonda, libre, 2x2 mm, en midriasis artificial 8x8 mm, lente in situ, transparente, reflejo del lente ocular reproducible, cataratas en el vítreo, en el fondo de la mácula (BM) en midriasis artificial - papila del nervio óptico delimitada, a nivel, sin edema ni hemorragia, rosa pálida, en cámara central y a la periferia media de la retina sin patología focal macroscópica, debajo del rastro de la fotocoagulación con láser (LFK), retina adherida, vasos sanguíneos apropiados para la edad.

Goldman ojo derecho (OD): La retina está adherida en todos sus cuadrantes, degeneración periférica.

Ultrasonido ojo derecho (UZV OD): bulbo fáquico, turbidez en el vítreo, ablación de la membrana vítrea posterior (ZSM), la retina está adherida en todos sus cuadrantes, sin signos de amotio.

Diagnóstico: Degeneración de retinae peripherica, según documentación.
Ablación de la membrana posterior del vítreo (ZSM), opacitaes corporae vitrei.
Miopía levis.
Estado posterior a la fotocoagulación con láser (LFK) 2002.

Recomendación: Según el ultrasonido de ojo derecho (OD), ablación de la membrana vítrea posterior, sin amotio, confirmada por el examen de Goldman, sin amotio. Se recomienda un examen neurológico. Evitar el esfuerzo físico. Control aquí en caso de necesidad, otro control con su oftalmólogo de cabecera.
Paciente valorado por Oliver Ďurovec, M.D. - Oftalmólogo - 23. 03. 2020 - 14:21:28.

---

**24. 03. 2020**

**Neurología Lidická s.r.o. - Brno.**

Subjetivo: Consulta telefónica. Valorado por oftalmología, donde no encontraron causa de los problemas. El paciente refiere que la última semana tiene problemas para enfocar con el ojo derecho, el piso se mueve. No presenta signos de trauma ni de fiebre. El fin de semana los síntomas disminuyeron, pero volvieron a aparecer. Debido a la naturaleza de los síntomas, sin causa evidente, y con duración desde 09/2019, ordeno una RMN cerebral de control para descartar cambios desmielinizantes u otra patología estructural. Nuestro control con resultados de la resonancia magnética de cerebro.

El paciente finalmente apareció en persona. Le entrego remisión para RMN de cerebro. También le entrego remisión para potenciales visuales evocados (VEP) y tomografía de coherencia óptica (OCT).

Debido a que no puede laborar con estos problemas visuales, persisten los mareos, expido incapacidad temporal para el trabajo (DPN). Nuestro control a más tardar el 07. 04. 2020 a las 09:00h.

Firma ilegible

Sello: 23. 09. 2020

Sello 72420001: Neurología Lidická s.r.o. / Petra Praksová, M.D., Ph.D. / Lidická 24 602 00 Brno / ID 29319005/ Tel: +420-545 211 610, www.neurologie-lidicka.cz



Traductora e intérprete oficial de idioma checo, inglés, español - PhDr. Karla Dohnalová

**Neurología Lidická s.r.o.**
**Petra Praksová, M.D., Ph.D.**
**Lidická 24 602 00 Brno**
**Tel: +420-545 211 610, www.neurologie-lidicka.cz**
**ID 29319005**

| | | | |
|---|---|---|---|
| **Paciente:** | Schwanhaeuser Wulff Kräuff Rainer | **Título:** | M.D., MBA, Ph.D., MA, Ph.D. |
| **Número de identificación:** | 750106-9939 | **Profesión:** | Médico |
| **Código del seguro:** | 111 | **Empleador:** | Universidad de Masaryk |
| **Residencia:** | Hroznová 4, 603 00 Brno | **Teléfono:** | 777-339790 |

Fecha del examen: 24. 03. 2020
Médico valorador: **Petra Praksová, M.D., Ph.D. - Neuróloga**

---

**24. 03. 2020**
**Neurología Lidická s.r.o. - Brno.**
***Expido incapacidad laboral temporal (DPN).***
Nuestro control a más tardar el 07. 04. 2020 a las 09:00h.
Fecha del examen: 24. 03. 2020
Médico valorador: **Petra Praksová, M.D., Ph.D. - Neuróloga**

---

**24. 03. 2020**
**Neurología Lidická s.r.o. - Brno.**
Se emite remisión para examen / tratamiento: examen oftalmológico urgente.
Solicito valoración por oftalmología incluyendo examen de potenciales visuales evocados (VEP) y tomografía de coherencia óptica (OCT) debido al daño progresivo en la visión del ojo derecho para descartar cambios desmielinizantes. La RMN agendada para el 25. 03. 2020. Gracias.
Fecha del examen: 24. 03. 2020
Médico valorador: **Petra Praksová, M.D., Ph.D. - Neuróloga**

---

**24. 03. 2020**
**Neurología Lidická s.r.o. - Brno.**
Se emite orden para RMN urgente.
La RMN agendada para el 25. 03. 2020. Gracias.
Fecha del examen: 24. 03. 2020
Médico valorador: **Petra Praksová, M.D., Ph.D. - Neuróloga**

---

**25. 03. 2020**
**Affidea Brno s.r.o., Institución Privada de Resonancia Magnética Nuclear.**
Resonancia magnética del cerebro: de forma nativa.
Realizado según protocolo T2 FLAIR fs axial, T1 SE sagital, T2 axial + coron., 3D T1 axial, DWI y ADC axial, T2 * GRE axial, SILENCE 3D FIESTA
Última 11 de marzo de 2011.
En la fosa posterior del cráneo no hay anormalidades visibles de las intensidades de señal del cerebelo, tronco encefálico. El ventrículo IV del cerebro sin dislocaciones ni dilataciones. IV. cámara sin dislocación, dilatación. Las distancias de los nervios trigémino, facial y estatoacústico son simétricas, sin cambios focales evidentes. La cisterna pontocerebelosa y la cavidad de Meckli están libres. Variación estacionaria asimétrica de la cisterna magna, siendo ligeramente más espaciosa.
La hipófisis no agrandada, los espacios supraselares están libres. Los nervios y tractos ópticos son simétricos, el quiasma óptico sin dislocación.

Sello: 23. 09. 2020

Firma ilegible
Sello 72420001: Neurología Lidická s.r.o. / Petra Praksová, M.D., Ph.D. / Lidická 24 602 00 Brno / ID 29319005/ Tel: +420-545 211 610, www.neurologie-lidicka.cz
Reporte Médico - Página 19 de 52

Traductora e intérprete oficial de idioma checo, inglés, español - PhDr. Karla Dohnalová

Página **19** de **52**

**Neurología Lidická s.r.o.**
**Petra Praksová, M.D., Ph.D.**
**Lidická 24 602 00 Brno**
**Tel: +420-545 211 610, www.neurologie-lidicka.cz**
**ID 29319005**

| | | | |
|---|---|---|---|
| **Paciente:** | Schwanhaeuser Wulff Kräuff Rainer | **Título:** | M.D., MBA, Ph.D., MA, Ph.D. |
| **Número de identificación:** | 750106-9939 | **Profesión:** | Médico |
| **Código del seguro:** | 111 | **Empleador:** | Universidad de Masaryk |
| **Residencia:** | Hroznová 4, 603 00 Brno | **Teléfono:** | 777-339790 |

Supratentorial a la derecha frontal-lateralmente en la materia blanca periféricamente cerca de la corteza, es visible una pequeña lesión inespecífica de 2 mm hiperintensiva en la secuencia FLAIR T2, posibles cambios de gliosis en el espacio perivascular. De lo contrario, la señal de la materia blanca y gris del cerebro es normal. No hay signos de expansión, hemorragia. Estructuras amigdalo-hipocampales son simétricas. El sistema ventricular de forma regular, sin dilatación, con una ligera asimetría del ancho de los ventrículos laterales. Espacios externos del líquido cefalorraquídeo tienen un ancho razonable. Señal del sistema de bodega de huesos temporales y órbitas es normal. Estructuras orbitales son simétricas.
RES: El hallazgo intracraneal se encuentra prácticamente dentro de límites de la norma, solo se detectan pequeñas lesiones aisladas de la sustancia blanca del hemisferio derecho de carácter inespecífico.
Se entrega la descripción y la documentación de las imágenes en CD.
Paciente valorado por Danuše Chlumská, M.D. - Radióloga - 25. 03. 2020.

---

**03. 04. 2020**
**Hospital Universitario de Brno - Clínica de Oftalmología - Informe de examen ambulatorio.**
Paciente llega a valoración de control, continúan problemas subjetivos de enfoque del ojo izquierdo. Duplicación leve de la visión, como si el piso se ondulara.
**Perímetro / campimetría (prueba de detección de campo completo de 120 puntos) - Carl Zeiss Meditec**: Perímetro de ambos ojos (ODS): amplitud y calidad en norma.
Control de ojos derecho e izquierdo (KODS): ojos relajados, conjuntiva sin hiperemia, córneas lisas, brillantes, transparentes, en el ojo derecho abajo a las 5 horas con vascularización fina a través del limbo-sigue igual. Cámara anterior centrada, transparente, iris tranquilo, pupila 3x3 mm, responde, faquia, la papila del nervio II está delimitada, mácula seca, la retina adherida, sin focos patológicos, en el ojo izquierdo en frente de la mácula aún continúa la condensación del vítreo.
RES: ODS: Miopía leve.
Degeneración de la retina periférica.
Desorganización del humor vítreo.
OS: En frente del campo posterior hay condensación del vítreo.
Planeada neurología (en este momento sin congestión en la papila del nervio II de ambos ojos - ODS).
Recomendación: control aquí con Dra. Michalcová - Dr. Michalec agendar telefónicamente, Wobenzym como se había prescrito. En caso de deterioro control inmediatamente. Instruido.
Paciente valorado por Jan Souček, M.D. - Oftalmólogo - Neuro-oftalmólogo - 03. 04. 2020 - 10:29.

---

**03. 04. 2020**
**Neurología Lidická s.r.o. - Brno.**
Subjetivamente: Paciente llega a control con resultados de oftalmología, donde se evidencia que no hay congestión del campo posterior, perímetro sin patologías. Se recomienda completar los potenciales visuales evocados (VEP) y tomografía de coherencia óptica (OCT), por medio de su consulta externa.
Subjetivamente: Cefalea no presenta ahora. Diplopía intermitente. Hormigueo en mano izquierda. Acúfenos empeoraron. Vértigo sigue igual que antes.
Desde ayer presenta edema en ambos tobillos, más en el lado derecho, desde la mañana mejoraron.
Examen objetivo: lúcido, coopera, habla en norma. NERVIOS CRANEALES: pupilas isocóricas, reaccionan, bulbos en posición media, movimiento libre, sin nistagmo, mímica simétrica, tacto normal. EXTREMIDADES SUPERIORES: Mingazzini bilateralmente negativos, tacto específico, tacto normal.

Firma ilegible
Sello: 23. 09. 2020
Sello 72420001: Neurología Lidia Sr. / Petra Praksová, M.D., Ph.D. / Lidická 24 602 00 Brno / ID 29319005/ Tel: +420-545 211 610, www.neurologie-lidicka.cz
Reporte Médico - Página 20 de 52

Traductora e intérprete oficial de idioma checo, inglés, español - PhDr. Karla Dohnalová

**Neurología Lidická s.r.o.**
**Petra Praksová, M.D., Ph.D.**
**Lidická 24 602 00 Brno**
**Tel: +420-545 211 610, www.neurologie-lidicka.cz**
**ID 29319005**

| | | | |
|---|---|---|---|
| **Paciente:** | Schwanhaeuser Wulff Kräuff Rainer | **Título:** | M.D., MBA, Ph.D., MA, Ph.D. |
| **Número de identificación:** | 750106-9939 | **Profesión:** | Médico |
| **Código del seguro:** | 111 | **Empleador:** | Universidad de Masaryk |
| **Residencia:** | Hroznová 4, 603 00 Brno | **Teléfono:** | 777-339790 |

EXTREMIDADES INFERIORES: Mingazzini bilateralmente negativos, tacto específico, tacto normal, no es meníngeo. Prueba de Bracht-Rosemberg normal.
RES: Vértigo, diplopía intermitente, cefalea, progresión del tinnitus desde 03/2020, objetivamente sin lateralización. RMN de cerebro del día 25. 03. 2020 en Affidea: hallazgos intracraneales están prácticamente en norma, solo se detectan pequeñas lesiones aisladas de la sustancia blanca del hemisferio derecho de carácter inespecífico. Trauma craneal con conmoción cerebral el día 02. 09. 2019, persisten tinnitus, cervicobraquialgia bilateral con acento al lado izquierdo, lesión visual ojo izquierdo. Según la RMN de cerebro y médula cervical, hernia de disco C5 / 6 en contacto con la médula espinal y la raíz C6 a la izquierda. Hallazgos oculares de cambios degenerativos con condensación en el vítreo del ojo izquierdo (OS). Potenciales evocados somatosensoriales (SEP), Potenciales evocados motores (MEP), Potenciales evocados del tallo auditivo (BAEP) en norma. Objetivamente lesión leve de la dinámica de la columna cervical.
Recomendaciones: Expido orden para realizar examen de líquido cefalorraquídeo (licor) por medio de la Clínica Neurológica del Hospital Universitario Santa Ana en Brno. Completar exámenes de potenciales visuales evocados (VEP) y tomografía de coherencia óptica (OCT), como se había planeado.
Expido orden para valoración por medicina interna debido a edemas de MIEMBROS INFERIORES.
Nuestro siguiente control con los resultados, a más tardar del 17. 04. 2020 a las 10h., eventualmente según necesidad.
En caso de deterioro control inmediatamente.
**La incapacidad laboral (PN) continúa.**
Fecha del examen: 03. 04. 2020
Médico valorador: **Petra Praksová, M.D., Ph.D. - Neuróloga**

---

**03. 04. 2020**
**Neurología Lidická s.r.o. - Brno.**
***Incapacidad laboral (PN) continúa.***
Nuestro control a más tardar el 17. 04. 2020 a las 09:00h.
Fecha del examen: 03. 04. 2020
Médico valorador: **Petra Praksová, M.D., Ph.D. - Neuróloga**

---

**03. 04. 2020**
**Neurología Lidická s.r.o. - Brno.**
Se emite remisión para examen / tratamiento: medicina interna urgente.
Solicito valoración por medicina interna para descartar patología vascular u otra en el paciente, el cual ahora presenta edemas en extremidades inferiores, más en el lado derecho. Gracias.
Vértigo, diplopía intermitente, cefalea, progresión del tinnitus desde 03/2020, objetivamente sin lateralización. RMN de cerebro del día 25. 03. 2020 en Affidea: hallazgos intracraneales están prácticamente en norma, solo se detectan pequeñas lesiones aisladas de la sustancia blanca del hemisferio derecho de carácter inespecífico. Trauma craneal con conmoción cerebral el día 02. 09. 2019, persiste.
Fecha del examen: 03. 04. 2020
Médico valorador: **Petra Praksová, M.D., Ph.D. - Neuróloga**

---

Firma ilegible
Sello: 23. 09. 2020 Sello 72420001: Neurología Lidická s.r.o. / Petra Praksová, M.D., Ph.D. / Lidická 24 602 00 Brno / ID 29319005/ Tel: +420-545 211 610, www.neurologie-lidicka.cz
Reporte Médico - Página 21 de 52

Traductora e intérprete oficial de idioma checo, inglés, español - PhDr. Karla Dohnalová

Neurología Lidická s.r.o.
Petra Praksová, M.D., Ph.D.
Lidická 24 602 00 Brno
Tel: +420-545 211 610, www.neurologie-lidicka.cz
ID 29319005

| | | | |
|---|---|---|---|
| **Paciente:** | Schwanhaeuser Wulff Kräuff Rainer | **Título:** | M.D., MBA, Ph.D., MA, Ph.D. |
| **Número de identificación:** | 750106-9939 | **Profesión:** | Médico |
| **Código del seguro:** | 111 | **Empleador:** | Universidad de Masaryk |
| **Residencia:** | Hroznová 4, 603 00 Brno | **Teléfono:** | 777-339790 |

**03. 04. 2020**

**Hospital Universitario Santa Ana en Brno - Clínica de Neurología - Informe de examen ambulatorio.**

Paciente enviado por la Dra. Praksová para examen de líquido cefalorraquídeo (licor) urgente.

Último examen aquí II / 19 con diagnóstico de sospechosa RES: Ataques recurrentes de debilidad muscular de los plexos. Desde 2018. Objetivamente - neurológicamente sin lesiones focales centrales o periféricas. Electromiografía (EMG) no confirma lesión miogénica. Examen de laboratorio incluyendo inmunológicos negativas, biopsia sin hallazgo patológico que cumpla los criterios de dermatomiositis.

Según la Dra. Praksová, vértigo, diplopía, cefalea intermitente, progresión de acúfenos desde III / 20.

RMN cerebral 25. 03. 2020 Affidea: descripción: hallazgo intracraneal prácticamente dentro de la norma, solo se detectaron pequeñas lesiones aisladas de sustancia blanca del hemisferio derecho cerebral de carácter inespecífico.

Se requiere un examen urgente del líquido cefalorraquídeo para excluir desmielinización e inflamación.

IX / 19 trauma craneal con conmoción, desde entonces visión borrosa en ojo izquierdo, tinnitus, síndrome cervicobraquial (CB) izquierdo intermitente.

RM de médula espinal III / 20: hernia C5 / 6 contacto con raíz C5 / 6 izquierda.

Potenciales evocados motores (MEP), potenciales evocados somatosensoriales (SEP), examen de potenciales evocados del tallo auditivo (BAEP) en norma.

**Hoy oftalmología:** sin congestión en la papila del nervio II de ambos ojos (ODS).

Hoy, subjetivamente deterioro - la visión doble leve empeoró, como borrosa, sensación de balanceo, leve mareo, empeoró de nuevo, por eso se remite a oftalmología y a punción lumbar de urgencia (LP).

Objetivamente: lúcido, orientado, coopera. Nervios cerebrales (MN): isocoria, al perecer sin diplopía (diplopía subjetivamente leve presente con fluctuaciones, ahora no), isocoria, reacciona a la luz, bulbos libres, sin nistagmo, mímica simétrica, lengua en el medio.

Extremidades superiores: reflejos tendinoso-periósticos (ršo) simétricos, reproducción inferior, sin síntomas piramidales y cerebelosos. Extremidades inferiores: reflejos tendinoso-periósticos (ršo) simétricos, en Mingazzini sin depresión, tacto bueno, sin irritación piramidal, de pie y marcha normal, meníngeo 0, sensación táctil normal.

RES: vértigo, diplopía, acúfenos, desarrollo desde IX / 19 en relación con trauma con conmoción cerebral según documentación.

RMN cerebral sin patología clara, ver arriba, RMN de columna cervical, hernia C5 / 6, contacto con la raíz C5 / 6 a la izquierda, hallazgos neurológicos sin síntomas focales o meníngeos.

Recomendaciones: punción lumbar urgente (LP), muestra de sangre y coagulación previas a punción lumbar (LP).

Laboratorio: ligera elevación de marcadores inflamatorios - PCR 18, leucocitos normales, osmolalidad 302, otros dentro de límites normales, coagulación normal.

Con el consentimiento del paciente, hoy se realizó la punción lumbar (PL).

Paciente se entrega a la guardia de urgencias - en espera por resultados de la punción lumbar (LP).

29022 - examen dirigido, consejo.
29111 - examen especial del cerebelo, aparato vestibular.
09563 - ejecución del servicio institucional de emergencia.
09119 - extracción de sangre.

Paciente valorado por Hana Streitová, M.D. - Neuróloga - 03. 04. 2020 - 14:50:56.

---

Firma ilegible

Sello: 23. 09. 2020

Sello 72420001: Neurología Lidická s.r.o. / Petra Praksová, M.D., Ph.D. / Lidická 24 602 00 Brno / ID 29319005/ Tel: +420-545 211 610, www.neurologie-lidicka.cz
Reporte Médico - Página 22 de 52

Traductora e intérprete oficial de idioma checo, inglés, español - PhDr. Karla Dohnalová

Página **22** de **52**

Neurología Lidická s.r.o.
Petra Praksová, M.D., Ph.D.
Lidická 24 602 00 Brno
Tel: +420-545 211 610, www.neurologie-lidicka.cz
ID 29319005

| | | | |
|---|---|---|---|
| **Paciente:** | Schwanhaeuser Wulff Kräuff Rainer | **Título:** | M.D., MBA, Ph.D., MA, Ph.D. |
| **Número de identificación:** | 750106-9939 | **Profesión:** | Médico |
| **Código del seguro:** | 111 | **Empleador:** | Universidad de Masaryk |
| **Residencia:** | Hroznová 4, 603 00 Brno | **Teléfono:** | 777-339790 |

**05. 04. 2020**
**Hospital Universitario Santa Ana en Brno - Clínica de Neurología - Informe de examen ambulatorio.**
CITOLOGÍA CUALITATIVA DEL LÍQUIDO CEFALORRAQUIDEO
Líquido cefalorraquídeo del 03. 04. 2020.
Una mezcla de eritrocitos, así como una muestra difícil de evaluar por la presencia de autolisis, cuando la mayoría de las células tienen una forma alterada o solo se ven sombras de núcleos celulares desintegrados. De las células evaluables, una pequeña cantidad son linfocitos en reposo o un poco activados, así como una pequeña cantidad de monocitos en reposo. No se capturan más células.
RES: Muestra menos difícil de evaluar, no se puede descartar una ligera activación de linfocitos.
Paciente valorado por Mária Justanová, M.D. - Neuróloga. - 05/04/2020 - 08:21:50.

---

**16. 04. 2020**
**Hospital Universitario Santa Ana en Brno - Clínica de Neurología - Informe de examen ambulatorio.**
Consulta telefónica con los resultados.
Líquido cefalorraquídeo no inflamatorio, anticuerpos de memoria (PL) contra el virus del herpes simple (VHS) en suero y líquido cefalorraquídeo, citología cualitativa, posible activación de linfocitos. Signos serológicos de inflamación.
RES: vértigo, diplopía, acúfenos, desarrollo desde IX / 19 en relación con traumatismo craneoencefálico con conmoción cerebral según documentación.
RMN cerebral sin patología clara, sin alteraciones traumáticas, RMN de columna cervical, hernia C5-6, contacto con la raíz C5-6 a la izquierda, hallazgos neurológicos sin síntomas focales ni meníngeos. Bandas oligoclonales en líquido cefalorraquídeo negativas, descartando esclerosis múltiple, en el líquido cefalorraquídeo se sospecha activación de linfocitos, en el suero elevación leve de PCR, edema de miembros inferiores versus erisipela.
Se recomienda la consulta con el Departamento de Enfermedades Infecciosas (KICH), sospecha de inflamación serosa en el líquido cefalorraquídeo.
Paciente valorado por Kateřina Sheardová, M.D. - Neuróloga - 16. 04. 2020 - 09:40:44.

---

**22. 04. 2020**
**Institución de Salud No gubernamental - Chironax Invest s.r.o. Brno - Consulta externa reumatología - Informe de examen ambulatorio.**
Examen de urgencia (situación epidemiológica de emergencia).
El 9/2019 trauma craneal agudo, exámenes neurológicos completos. Según documentación sin cambios orgánicos, sin embargo, persiste tinnitus secundario, vértigo. Desde el 02. 04. 2020 se originan repentinamente edemas plásticos en miembros inferiores? Más evidentes a la derecha, tengo a disposición una documentación médica extensa - descartada flebotrombosis, examinado completamente por cardiología - hallazgos negativos. Consulta al profesor asociado Podlaha, el cual cierra el caso como erisipela, y empieza terapia con penicilina (PNC), con la cual se reducen los síntomas, sin embargo, en las piernas persisten edemas, induraciones y dolor, más en la derecha. Los tobillos duelen también, aquí hay crepitaciones y chasquidos, el dolor era más intenso, pero ha disminuido.
Laboratorio - veo incrementado el CRP, casi 18, el resto del examen de laboratorio básico en norma.
Anticuerpos antinucleares (ANA), factor reumático (RF) negativos.

Firma ilegible

Sello: 23. 09. 2020

Sello 72420001: Neurología Lidická s.r.o. / Petra Praksová, M.D., Ph.D. / Lidická 24 602 00 Brno / ID 29319005/ Tel: +420-545 211 610, www.neurologie-lidicka.cz
Reporte Médico - Página 23 de 52

Traductora e intérprete oficial de idioma checo, inglés, español - PhDr. Karla Dohnalová

Página **23** de **52**

**Neurología Lidická s.r.o.**
**Petra Praksová, M.D., Ph.D.**
**Lidická 24 602 00 Brno**
**Tel: +420-545 211 610, www.neurologie-lidicka.cz**
**ID 29319005**

| | | | |
|---|---|---|---|
| **Paciente:** | Schwanhaeuser Wulff Kräuff Rainer | **Título:** | M.D., MBA, Ph.D., MA, Ph.D. |
| **Número de identificación:** | 750106-9939 | **Profesión:** | Médico |
| **Código del seguro:** | 111 | **Empleador:** | Universidad de Masaryk |
| **Residencia:** | Hroznová 4, 603 00 Brno | **Teléfono:** | 777-339790 |

Objetivamente - veo fotodocumentación, en las pantorrillas hay cambios tipo linfedema, después vs erythema nodosum?
RES: Edema en miembros inferiores, principalmente en el lado derecho.
Etiología - erisipela?, erythema nodosum? - eventualmente para descartar el síndrome de Loffgren - sarcoidosis? No se puede descartar el síndrome secundario oligoartrítico de la pierna.
Recomendaciones: Orden para valoración por dermatología, para descartar foco - odontología, otorrinolaringología, RX tórax para descartar sarcoidosis.
Se dan órdenes para laboratorio completo - inmunología, RAF, proteínas ELFO, ASLO, laboratorio básico completo.
Control con los resultados, eventualmente a la terapia actual con antibióticos, adicionar corticoides sistémicos.
Paciente valorado por Jana Muroňová, M.D. - Reumatóloga - 22. 04. 2020.

---

**22. 04. 2020**
**Institución de Salud No gubernamental - Chironax Invest s.r.o. Brno - Consulta externa reumatología - Remisión para consulta.**
Se emite remisión para examen / tratamiento.
Enviado a: Otorrinolaringología.
Diagnosis de base: R53, R600, M069.
Se requiere: Solicito valoración de urgencia para este colega. Sospecha de erythema nodosum, descartar los focos. Gracias.
Paciente valorado por Jana Muroňová, M.D. - Reumatóloga - 22. 04. 2020.

---

**22. 04. 2020**
**Institución de Salud No gubernamental - Chironax Invest s.r.o. Brno - Consulta externa reumatología - Remisión para consulta.**
Se emite remisión para examen / tratamiento.
Enviado a: Radiología - RX.
Diagnosis de base: R600.
Se requiere: Solicito gentilmente RX de pulmones - para descartar sarcoidosis.
Erythema nodosum en las piernas veri similis vs, descartar relación a sarcoidosis. Gracias.
Paciente valorado por Jana Muroňová, M.D. - Reumatóloga - 22. 04. 2020.

---

**22. 04. 2020**
**Institución de Salud No gubernamental - Chironax Invest s.r.o. Brno - Consulta externa reumatología - Remisión para consulta.**
Se emite remisión para examen / tratamiento.
Enviado a: Dermatología consulta externa.
Diagnosis de base: R600.

Sello: 23. 09. 2020

Firma ilegible
Sello 72420001: Neurología Lidická s.r.o. / Petra Praksová, M.D., Ph.D. / Lidická 24 602 00 Brno / ID 29319005/ Tel: +420-545 211 610, www.neurologie-lidicka.cz
Reporte Médico - Página 24 de 52

Traductora e intérprete oficial de idioma checo, inglés, español - PhDr. Karla Dohnalová

Página **24** de **52**

Neurología Lidická s.r.o.
Petra Praksová, M.D., Ph.D.
Lidická 24 602 00 Brno
Tel: +420-545 211 610, www.neurologie-lidicka.cz
ID 29319005

| | | | |
|---|---|---|---|
| **Paciente:** | Schwanhaeuser Wulff Kräuff Rainer | **Título:** | M.D., MBA, Ph.D., MA, Ph.D. |
| **Número de identificación:** | 750106-9939 | **Profesión:** | Médico |
| **Código del seguro:** | 111 | **Empleador:** | Universidad de Masaryk |
| **Residencia:** | Hroznová 4, 603 00 Brno | **Teléfono:** | 777-339790 |

Se requiere: Solicito gentilmente consulta urgente por dermatología con el colega. Edema de los miembros inferiores (DKK), principalmente el lado derecho, sospecha de erisipela, diagnosis diferencial erythema nodosum? Medicado con antibióticos, con perspectiva de corticoterapia. Gracias.
Paciente valorado por Jana Muroňová, M.D. - Reumatóloga - 22. 04. 2020.

---

**04. 05. 2020**
**Hospital Universitario Santa Ana en Brno - Clínica de Neurología - Informe de examen ambulatorio.**
Se informan resultados de la punción lumbar, resultados negativos, solamente según microscopía la muestra es difícil de evaluar con posible ligera activación de linfocitos. Los resultados se los entregó al paciente para dárselos a la Dra. Praksová, considerar consulta con la Clínica de Enfermedades Infecciosas (KICH) debido a la sintomatología presentada, y considerar también completar EMG para la conducción músculo-nerviosa, si aún no fue realizado.
Paciente valorado por Martina Mračková, M.D. - Neuróloga - 04. 05. 2020 - 09:23:32.

---

**04. 05. 2020**
**Hospital Universitario Santa Ana en Brno - Clínica de Métodos de Imágenes - Central de Radiografías - Reporte de Hallazgos.**
04. 05. 2020 09:30:53 L438 4271 - Clínica de Métodos de Imágenes (KZM) - Central de Radiografías.
Dispositivo usado: Aura SWISSRAY, número variable VC16K-01002
Radiografía (RTG) de corazón y pulmones: Alado pulmonar desarrollado a la periferia. Parénquima pulmonar sin masas evidentes, sin infiltraciones. Silueta broncovascular adecuada, vasculatura del hilo y la sombra cardiaca son de tamaño adecuado. Diafragma contorneado, ángulo costofrénico libre.
Radiografía (RTG) de ambas manos: Las articulaciones interfalangiales distales (DIP), interfalangiales proximales (PIP), metacarpofalangeales (MCP), las articulaciones carpal y radiocarpal (RC) articulado bilateral de un ancho adecuado, sin resorciones o pseudocistas.
Radiografía (RTG) de ambos pies: Fragmento corticalizado en el lado medial de la cabeza del metatarso bilateralmente - veri similis (v.s.) hueso sesamoide.
El esqueleto capturado sin cambios estructurales importantes, sin resorciones o pseudocistas.
Paciente valorado por Michaela Drobná, M.D. - Radióloga - 04. 05. 2020 - 09:59:57.

---

**05. 05. 2020**
**Hospital Universitario de Brno - Clínica de Oftalmología - Informe de examen ambulatorio.**
El paciente llega para examen de control. El paciente reporta problemas de visión a diario, más durante el día que por la mañana y más por la noche. Varias veces al día los problemas de visión, no doble, más bien como si se deslizara una imagen sobre otra (como si fueran 2 imágenes una detrás de otra). Luego, el paciente se va a descansar del trabajo y los problemas desaparecen.
Condición tras un traumatismo craneoencefálico (caída de una barra de metal pesado que golpea el cráneo en la zona parietal de la izquierda) en 9/2019. A esto le siguió el desarrollo de una variedad de problemas neurológicos, incluidas las sensaciones oculares subjetivas.

Sello: 23. 09. 2020

Firma ilegible
Sello 72420001: Neurología Lidická s.r.o. / Petra Praksová, M.D., Ph.D. / Lidická 24 602 00 Brno / ID 29319005/ Tel: +420-545 211 610, www.neurologie-lidicka.cz
Reporte Médico - Página 25 de 52

Traductora e intérprete oficial de idioma checo, inglés, español - PhDr. Karla Dohnalová

Neurología Lidická s.r.o.
Petra Praksová, M.D., Ph.D.
Lidická 24 602 00 Brno
Tel: +420-545 211 610, www.neurologie-lidicka.cz
ID 29319005

| | | | |
|---|---|---|---|
| **Paciente:** | Schwanhaeuser Wulff Kräuff Rainer | **Título:** | M.D., MBA, Ph.D., MA, Ph.D. |
| **Número de identificación:** | 750106-9939 | **Profesión:** | Médico |
| **Código del seguro:** | 111 | **Empleador:** | Universidad de Masaryk |
| **Residencia:** | Hroznová 4, 603 00 Brno | **Teléfono:** | 777-339790 |

El paciente es enviado para los siguientes exámenes:
**Tomografía de coherencia ocular - Spectralis - Tomografía láser de seguimiento**: realizada por el Ing. Moussa Goutaib.
OCT ODS: Regresión de la condensación vítrea frente a la mácula del ojo izquierdo y la RNFL (capa de fibras nerviosas de la retina) igual que la última vez.
**Vidrio rojo-verde**: realizado por Marek Michalec, M.D., Ph.D. - Oftalmólogo.
En todas las direcciones visuales sin diplopía, pero en la vista hacia abajo y hacia abajo a la derecha, solo se percibe la imagen verde (desaparece el componente rojo), no demuestro una diplopía claramente.
**Troposcopio**: realizado por Marek Michalec, M.D., Ph.D. - Oftalmólogo.
Objetivo: 3°
Subjetivo: 3° eso, superposición +, fusión I a III + estereopsis +
Control de ojos derecho e izquierdo (KODS): bulbos en posición paralela, libres, moviéndose en todas las direcciones, mirando hacia abajo ambos bulbos en depresión, pero el ojo derecho también gira espontáneamente hacia la nariz (aducción del bulbo durante la depresión), luego al intentar repetir la reproducibilidad del examen ya en una posición paralela, luego en elevación se reproduce un tic en el párpado que se desvaneció espontáneamente, en dirección de visión vertical a veces está se reproduce un nistagmo horizontal o rotativo muy leve, especialmente a la derecha.
Conclusión: el día de hoy el examen sin evidencia de diplopía, pero durante la evaluación objetiva de los movimientos oculares hay (solo 1x) "estrabismo" del ojo derecho - aducción del bulbo al mirar hacia abajo, pero sin percepción subjetiva de diplopía - esto puede explicar por qué el paciente refiere pérdida de la imagen remanente roja durante el examen de diplopía: cuando los bulbos se dispersan, la sensación del ojo derecho se suprime (reprime).
De lo contrario, los problemas hacen de un síndrome general con otros problemas neurológicos (tinnitus, etc.). Además, el hallazgo no indica un trastorno infranuclear; el origen del problema asumo está a niveles superiores del SNC.
Intentaría centrarme en la reproducibilidad del trastorno de movimiento ocular a nivel vertical, especialmente mirando hacia abajo, donde notamos un movimiento involuntario del ojo derecho.
Además, en comparación con el hallazgo anterior en la OCT, hubo una regresión significativa de la condensación vítrea frente al ojo izquierdo, hoy solo hay una catarata discreta.
Control adicional aquí, según el estado actual de los síntomas.
Paciente valorado por Marek Michalec, M.D., Ph.D. - Oftalmólogo - Neuro-oftalmólogo - 05. 05. 2020 - 13:44.

---

**06. 05. 2020**
**Hospital Universitario de Brno - Clínica de Neurología - Laboratorio de electrofisiología - Informe de examen especializado.**
Conclusión:
Electromiografía (EMG) de miembros superiores (HKK) demuestra en el estudio de conducción hallazgos normales. En la electromiografía de agujas (EMG) hallazgos normales en todos los músculos examinados - miotoma C5-C8 bilateral y el músculo trapecio bilateral.
RES: Sin signos de radiculopatía C5-C8 bilateral, ó, daños del nervio mediano bilateral.
Paciente valorado por Olesja Parmová, M.D. - Neuróloga - 06. 05. 2020.

---

Firma ilegible
Sello: 23. 09. 2020 Sello 72420001: Neurología Lidická s.r.o. / Petra Praksová, M.D., Ph.D. / Lidická 24 602 00 Brno / ID 29319005/ Tel: +420-545 211 610, www.neurologie-lidicka.cz
Reporte Médico - Página 26 de 52

Traductora e intérprete oficial de idioma checo, inglés, español - PhDr. Karla Dohnalová

Página **26** de **52**

**Neurología Lidická s.r.o.**
**Petra Praksová, M.D., Ph.D.**
**Lidická 24 602 00 Brno**
**Tel: +420-545 211 610, www.neurologie-lidicka.cz**
**ID 29319005**

| | | | |
|---|---|---|---|
| **Paciente:** | Schwanhaeuser Wulff Kräuff Rainer | **Título:** | M.D., MBA, Ph.D., MA, Ph.D. |
| **Número de identificación:** | 750106-9939 | **Profesión:** | Médico |
| **Código del seguro:** | 111 | **Empleador:** | Universidad de Masaryk |
| **Residencia:** | Hroznová 4, 603 00 Brno | **Teléfono:** | 777-339790 |

**11. 05. 2020**

**Hospital Universitario Santa Ana en Brno - 1era Clínica de Medicina Interna - Clínica de Cardiología - Ecolaboratorio - Informe de examen ambulatorio.**

Dispositivo usado: Vivid E9-6621, VE96810.
Examen ecocardiográfico (ECHO) del corazón: examinibilidad: promedio, peso 88 kg, estatura 170 cm, Ritmo sinusal / minuto.
VD (PLAX/A4C): 36/44 IVS 12 Dd 55 PP 10 Ao bulbus 38 AoAsc 35 Ds 33 AI 43 LVOT 25 DDŽ 13 TAPSE 28 EF VI (estimación) 65% EF Teichholz 68%
Ventrículo izquierdo (LK) sin dilatación evidente, ancho de las paredes en límites, sin defectos de contractilidad. Ventrículo derecho (PK) un poco dilatada (debido al hábito), sin defectos de contractilidad. Aurículas sin dilataciones. Válvulas libres en movimiento, sin derrame pericardial o formaciones intracardiacas patológicas.
Dopplers: Ao sin gradaciones o regresiones de significancia. V máximo 1,21 m/s.
Mi jets regurgitantes, E 0,71 m/s A 0,56 m/s E/A 1,28 DT 205 ms E/E 7,1
Tri rastros de regurgitación, sin gradación, gradiente ventrículo derecho / aurícula derecha (PK/PS) 23 mmHg. VCI no dilatada.
Pu sin regresión, sin gradación, sin gradación, AT 152 ms, I. typ.
TDI IVS S 0,07 m/s E 0,10 m/s A 0,07 m/s Lat. S 0,08 m/s E 0,10 m/s A 0,08 m/s Tri S 0,15 m/s E 0,11 m/s
RES: Buenas funciones sistólica y diastólica, no dilatadas. Ventrículo izquierdo (LK) con EF 65%, paredes del ventrículo izquierdo entre límites, sin defectos de contractilidad. Ventrículo izquierdo (PK) un poco dilatada (dimensiones un poco incrementadas debido al hábito) - sin progresión en comparación a último examen realizado, sin defectos significantes en las válvulas, sin signos de hipertensión pulmonar (PH) en reposo, estimación de la presión sistólica (STK) en el ventrículo izquierdo (PK) hasta 30 mm Hg. Sin derrame pericardial.
Paciente valorado por Eva Ozábalová, M.D., Ph.D. - Cardióloga - 11. 05. 2020 - 12:04:19.

---

**12. 05. 2020**

**Hospital Universitario Santa Ana en Brno - Clínica de Otorrinolaringología y Cirugía de Cabeza y Cuello - Consulta externa en Otoneurología - Informe de examen ambulatorio.**

H931 1872 KOCHHK - Vestibulometría.
El paciente acude para ser examinado por problemas polimórficos que siguieron a una lesión causada por la caída de una barra de metal pesado golpeando el área parietal, seguido de una inconsciencia de 10 minutos. Ya en la pre-enfermedad hace unos 10 años, tinnitus temporal (según el registro del Dr. Flourentza), el cual fue de forma bilateral e intermitente. Ahora, después de la lesión, recaída de esta sintomatología, la cual interfiere significativamente con la vida cotidiana, puede dormir aproximadamente una hora y media, luego se despierta debido al problema.
Valorado por oftalmología y neurología en donde objetivamente se encuentra prolapso del espacio intervertebral (MOP) en el área C5-6, así como un examen ocular relativamente detallado, que incluye examen de diplopía y tomografía de coherencia ocular (OCT), donde no hay hallazgos significativos.
Otoscópicamente sin patología en ambos lados.
Reflejo vestibuloespinal (VSR): Prueba de Bracht-Romberg (B-R) en norma, Hautant no recurrente.
Reflejo vestibulo-ocular (VOR): no se evidencia nistagmo espontáneo, prueba de pulso negativa, fenómenos semi-espontáneos negativos, electronistagmografía (ENG) u otros exámenes no se realizan por ausencia de instrumentación.

Sello: 23. 09. 2020

Firma ilegible
Sello 72420001: Neurología Lidická s.r.o. / Petra Praksová, M.D., Ph.D. / Lidická 24 602 00 Brno / ID 29319005/ Tel: +420-545 211 610, www.neurologie-lidicka.cz
Reporte Médico - Página 27 de 52

Traductora e intérprete oficial de idioma checo, inglés, español - PhDr. Karla Dohnalová

Página **27** de **52**

**Neurología Lidická s.r.o.**
**Petra Praksová, M.D., Ph.D.**
**Lidická 24 602 00 Brno**
**Tel: +420-545 211 610, www.neurologie-lidicka.cz**
**ID 29319005**

| | | | |
|---|---|---|---|
| **Paciente:** | Schwanhaeuser Wulff Kräuff Rainer | **Título:** | M.D., MBA, Ph.D., MA, Ph.D. |
| **Número de identificación:** | 750106-9939 | **Profesión:** | Médico |
| **Código del seguro:** | 111 | **Empleador:** | Universidad de Masaryk |
| **Residencia:** | Hroznová 4, 603 00 Brno | **Teléfono:** | 777-339790 |

Nervios craneales sin patología, síntomas cerebelosos negativos.
Audio: normoacusia bilateral, el tinnitus es monofrecuencial bilateral para frecuencias de 6000 Hz y en el umbral de audición.
Tímpano: curvas-A bilaterales, reflejos reproducibles fisiológicamente.
Respuesta auditiva del tronco encefálico (Auditory Brainstem Response - ABR): es simétrica bilateralmente lo que indica una buena función del tracto auditivo.
Res: tinnitus subclínico después de un traumatismo craneoencefálico en 9/2019, de lo contrario el hallazgo neuro-otológico es normal. Paciente informado sobre cómo manejar el tinnitus (terapia cognitiva-conductual (TCC) para las emociones negativas + enmascaramiento). Debido al polimorfismo de los síntomas y al vértigo, también realizaremos una videonistagmografía (VNG) al paciente, que está prevista para el 29 de mayo a las 10:00, seguido de una valoración médica el 9 de junio a las 13:00 horas. Se descarta vértigo posicional paroxístico benigno postraumático (VPPB). Los problemas del paciente se pueden interpretar en relación con la lesión, como síndrome posconmocional versus prolapso intervertebral postraumático (MOP) en C5-6.
Recomendación: continuar la rehabilitación.
Paciente valorado por Jan Rottenberg, M.D., Ph.D. - Otorrinolaringólogo - Otoneurólogo - 12. 05. 2020 - 09:00:47. ----------

**12. 05. 2020**
**Neurología Lidická s.r.o. - Brno.**
Subjetivamente: Electromiografía de miembros superiores del día 6/5/2020: Sin signos de radiculopatía C5-8 bilateralmente, sin lesiones del nervio mediano bilateral.
Valoración vascular fue realizada. Tuvo también valoración por oftalmología, también por otorrinolaringología, donde hay planeados otros exámenes. Ver reporte.
Subjetivamente: el tinnitus continúa, también tiene dolor en el brazo y hombro derecho, además sufre de visión doble, al caminar de repente le da vueltas la cabeza, tiene que arrodillarse porque tiene mala percepción de su entorno, ve doble. No presenta problemas para respirar o tragar.
Temporalmente le dolió fuertemente su tobillo derecho.
Planea un examen con reumatología, donde lo examinarán por sarcoidosis y otros trastornos reumatológicos.
Examen objetivo: lúcido, coopera. NERVIOS CRANEALES: pupilas isocóricas, reaccionan, bulbos en posición media, movimiento libre, sin nistagmo, diplopía al mirar al frente y en dirección oblicua inferior izquierda, mímica simétrica, tacto normal. EXTREMIDADES SUPERIORES: reflejos C5-8 simétricos, centrados, Mingazzini bilateralmente negativos, tacto específico, tacto normal, sintonizador 8/8 bilateralmente. EXTREMIDADES INFERIORES: reflejos L2-S2 simétricos, centrados, Mingazzini bilateralmente negativos, tacto específico, tacto normal, sin reflejos patológicos, sintonizador 8/8 bilateralmente. No es meníngeo. Prueba de Bracht-Rosemberg en rangos normales. Unterberger en norma. Posición axial de la columna, trastorno leve de la dinámica de la columna cervical.
RES: Vértigo, diplopía intermitente, cefalea, progresión del tinnitus desde 03/2020, objetivamente sin lateralización. RMN de cerebro del día 25. 03. 2020 en Affidea: hallazgos intracraneales están prácticamente en norma, solo se detectan pequeñas lesiones aisladas de la sustancia blanca del hemisferio derecho de carácter inespecífico. Bandas oligoclonales en líquido cefalorraquídeo negativas
Trauma craneal con conmoción cerebral el día 02. 09. 2019, persisten tinnitus, cervicobraquialgia bilateral con acento al lado izquierdo, lesión visual ojo izquierdo. Según la RMN de cerebro y médula cervical, hernia de disco

Firma ilegible
Sello: 23. 09. 2020 Sello 72420001: Neurología Lidická s.r.o. / Petra Praksová, M.D., Ph.D. / Lidická 24 602 00 Brno / ID 29319005/ Tel: +420-545 211 610, www.neurologie-lidicka.cz
Reporte Médico - Página 28 de 52

Traductora e intérprete oficial de idioma checo, inglés, español - PhDr. Karla Dohnalová

Página **28** de **52**

Neurología Lidická s.r.o.
Petra Praksová, M.D., Ph.D.
Lidická 24 602 00 Brno
Tel: +420-545 211 610, www.neurologie-lidicka.cz
ID 29319005

| | | | |
|---|---|---|---|
| **Paciente:** | Schwanhaeuser Wulff Kräuff Rainer | **Título:** | M.D., MBA, Ph.D., MA, Ph.D. |
| **Número de identificación:** | 750106-9939 | **Profesión:** | Médico |
| **Código del seguro:** | 111 | **Empleador:** | Universidad de Masaryk |
| **Residencia:** | Hroznová 4, 603 00 Brno | **Teléfono:** | 777-339790 |

C5 / 6 en contacto con la médula espinal y la raíz C6 a la izquierda. Hallazgos oculares de cambios degenerativos con condensación en el vítreo del ojo izquierdo (OS). Potenciales evocados somatosensoriales (SEP), Potenciales evocados motores (MEP), Potenciales evocados del tallo auditivo (BAEP) en norma. Objetivamente lesión leve de la dinámica de la columna cervical.
Recomendaciones: entrego orden para electromiografía de fibra aislada (SFEMG) - el paciente debe agendarse al final de la próxima semana al teléfono 532232523.
Además entrego orden para rehabilitación. Debe realizar la valoración planeada por reumatología.
Nuestro control con resultados el 29. 05. 2020 a las 12:20h, en caso de deterioro control inmediatamente.
***Debido a que la sintomatología persiste se continúa en incapacidad laboral temporal (DPN).***
Fecha del examen: 12. 05. 2020
Médico valorador: **Petra Praksová, M.D., Ph.D. - Neuróloga**

---

**12. 05. 2020**
**Neurología Lidická s.r.o. - Brno.**
Se emite remisión para electromiografía de fibra aislada (SFEMG) - el paciente debe agendarse al final de la próxima semana al teléfono 532232523.
También expido remisión para rehabilitación. Asistir a la valoración planeada en reumatología.
Fecha del examen: 12. 05. 2020
Médico valorador: **Petra Praksová, M.D., Ph.D. - Neuróloga**

---

**12. 05. 2020**
**Neurología Lidická s.r.o. - Brno.**
***Debido a que la sintomatología persiste se continúa en incapacidad laboral temporal (DPN).***
Nuestro control a más tardar el 29. 05. 2020 a las 12:20h.
Fecha del examen: 12. 05. 2020
Médico valorador: **Petra Praksová, M.D., Ph.D. - Neuróloga**

---

**12. 05. 2020**
**Neurología Lidická s.r.o. - Brno.**
EEG BioFeedback Training - Deymed TruScan® LTdiagnostics.
Fecha del examen: 12. 05. 2020
Médico valorador: **Petra Praksová, M.D., Ph.D. - Neuróloga**

---

**13. 05. 2020**
**HL Dent, s.r.o. - Prostějov - Reporte Médico - Hallazgos.**
El 13. 05. 2020, el paciente acude para un examen dental preventivo.
Hallazgo: dientes reparados, mucosas sin hallazgos patológicos, estructuras óseas en imagen ortopantomográfica (OPG) sin hallazgos patológicos.

Sello: 23. 09. 2020

Firma ilegible
Sello 72420001: Neurología Lidická s.r.o. / Petra Praksová, M.D., Ph.D. / Lidická 24 602 00 Brno / ID 29319005/ Tel: +420-545 211 610, www.neurologie-lidicka.cz
Reporte Médico - Página 29 de 52

Traductora e intérprete oficial de idioma checo, inglés, español - PhDr. Karla Dohnalová

Página **29** de **52**

**Neurología Lidická s.r.o.**
**Petra Praksová, M.D., Ph.D.**
**Lidická 24 602 00 Brno**
**Tel: +420-545 211 610, www.neurologie-lidicka.cz**
**ID 29319005**

| | | | |
|---|---|---|---|
| **Paciente:** | Schwanhaeuser Wulff Kräuff Rainer | **Título:** | M.D., MBA, Ph.D., MA, Ph.D. |
| **Número de identificación:** | 750106-9939 | **Profesión:** | Médico |
| **Código del seguro:** | 111 | **Empleador:** | Universidad de Masaryk |
| **Residencia:** | Hroznová 4, 603 00 Brno | **Teléfono:** | 777-339790 |

El paciente manifiesta que el 02. 09. 2019 sufrió un golpe en la cabeza con un palo de madera, seguido de pérdida del conocimiento. El accidente ocurrió en Bogotá, donde el paciente fue examinado, hospitalizado y tratado. La atención de seguimiento se realizó en el Hospital Universitario de Brno, Departamento de Neurología.
Llegó para un examen dental el 12. 11. 2019, y desde el punto de vista de la odontología, no encontré hallazgo patológico en ninguna estructura. El paciente no refirió y no reporta ningún problemas dentales y en zona orofacial (salvo bruxismo, lleva férula contra el bruxismo).
El reporte lo expido a solicitud del paciente.
Paciente valorado por PhDr. Helena Lošťáková, M.D. - Odontóloga - Paradontóloga - 13. 05. 2020.

---

**13. 05. 2020**
**HL Dent, s.r.o. - Prostějov - Reporte Médico - Remisión para examen / tratamiento.**
Remitido a la: Clínica de Cirugía Oral, Maxilofacial y Facial (KÚČOCH), Hospital Universitario de Brno, asistencia articular.
Solicitud: por favor examinar la articulación temporomandibular como parte del examen del paciente.
El paciente refiere trauma, impacto de palo en la zona temporoparietal de la izquierda. Valoración por acúfenos y otra sintomatología, por tal motivo solicito examinar la articulación temporomandibular.
Gracias y un saludo.
Paciente valorado por PhDr. Helena Lošťáková, M.D. - Odontóloga - Paradontóloga - 13. 05. 2020.

---

**22. 05. 20209**
**Hospital Universitario de Brno - Clínica de Neurología - Laboratorio de electrofisiología - Centro neuromuscular - Laboratorio EMG - Informe de examen especializado.**
Conclusión: Single Fiber Electromiografía (SF EMG) del músculo orbicular del ojo izquierdo: Jitter normal, no hay bloqueos. El examen no demuestra signos de lesiones de la conducción neuromuscular.
Paciente valorado por Profesor Josef Bednařík, Ph.D., Neurólogo - 22. 05. 2020 - 08:09.

---

**22. 05. 20209**
**Hospital Universitario de Brno - Clínica de Cirugía Oral, Mandibular y Facial - Orden para examen de rayos X.**
K076 - Enfermedades de la articulación temporomandibular.
Objeto de examen: Ortopantonograma (OPG), OPG con boca abierta y cerrada.
Paciente valorado por Michaela Strýčková, M.D., M.D.D. - Médico, Odontóloga - Cirujana - 22. 05. 2020 - 10:57.

---

**22. 05. 20209**
**Hospital Universitario de Brno - Clínica de Cirugía Oral, Mandibular y Facial - Informe de examen ambulatorio.**
Fecha del examen: 22. 05. 2020.
K076 - Enfermedades de la articulación temporomandibular.

Sello: 23. 09. 2020

Firma ilegible
Sello 72420001: Neurología Lidická s.r.o. / Petra Praksová, M.D., Ph.D. / Lidická 24 602 00 Brno / ID 29319005/ Tel: +420-545 211 610, www.neurologie-lidicka.cz
Reporte Médico - Página 30 de 52

Traductora e intérprete oficial de idioma checo, inglés, español - PhDr. Karla Dohnalová

Página **30** de **52**

**Neurología Lidická s.r.o.**
**Petra Praksová, M.D., Ph.D.**
**Lidická 24 602 00 Brno**
**Tel: +420-545 211 610, www.neurologie-lidicka.cz**
**ID 29319005**

| | | | |
|---|---|---|---|
| **Paciente:** | Schwanhaeuser Wulff Kräuff Rainer | **Título:** | M.D., MBA, Ph.D., MA, Ph.D. |
| **Número de identificación:** | 750106-9939 | **Profesión:** | Médico |
| **Código del seguro:** | 111 | **Empleador:** | Universidad de Masaryk |
| **Residencia:** | Hroznová 4, 603 00 Brno | **Teléfono:** | 777-339790 |

Hallazgo: Paciente remitido por el dentista tratante para examen de la articulación temporomandibular (ATM) lado izquierdo.
En septiembre de 2019, el paciente golpeado la zona temporoparietal con un palo. Desde entonces, acúfenos, vértigo, diplopía, bruxismo y parestesia de miembros superiores (HK). TC y RM negativas según el paciente.
Anamnesis:
Antecedentes personales: avulsión retiniana 2000, condición tras artroscopia de cadera bilateral, vértigo y diplopía desde la lesión mencionada.
Historia social: Médico - Facultad de Medicina, Universidad Masaryk, Brno.
Historia farmacológica: Pantoprazol, Xados, vitaminas.
Alergias: eritromicina.
Bruxismo, compresión de los dientes: +++
Examen clínico:
Escala de dolor 1-10: ocasionalmente 7.
Simetría facial: sin asimetría.
Dolor de palpación: área de la articulación temporomandibular (ATM): seno, solo a la izquierda sintiendo presión
Músculos: MM: D0/I0 MPL: D0/I0 MPM: D0/I0
MT: D0/I0 MSCM: D0/I0
Apertura: simetría: simétrica.
Pulsolateral: libre.
Chasquidos: ATM derecha: sine.
ATM izquierda: sine.
Crepitaciones: ATM derecha: sine.
ATM izquierda: sine.
RX: cabeza articular sin cambios degenerativos. Según ortopantomograma (OPG) oclusión en norma.
SONO: x
MRI: x
Examen odontológico: Oclusión tensa.
Mucosas normal, sin signos de hallazgos patológicos, lengua situada en el centro, sin hallazgos patológicos, garganta relajada.
Recomendaciones: - Régimen de calma (alimentos blandos + limitar apertura)
- Férula en las noches.
RES: Articulación temporomandibular (ATM) bilateralmente sin hallazgos patológicos.
Hoy: impresión para férula.
Control: la semana siguiente para entregar la férula.
Paciente valorado por Michaela Strýčková, M.D., M.D.D. - Médico, Odontóloga - Cirujana - 22. 05. 2020.

---

**29. 05. 2020**
**Neurología Lidická s.r.o. - Brno.**
Subjetivamente: electromiografía de fibra aislada (SFEMG) en norma.
Subjetivamente: continúan problemas visuales, hay desplazamiento de la imagen, presenta episodios de vértigo. Al trabajar en la computadora presenta enrojecimiento de conjuntivas.
Examen objetivo: 120/80, 73/min, coopera. NERVIOS CRANEALES: pupilas isocóricas, reaccionan, bulbos en posición media, movimiento libre, sin nistagmo, diplopía al mirar al frente y en dirección oblicua inferior izquierda, mímica simétrica, tacto normal. EXTREMIDADES SUPERIORES: Mingazzini bilateralmente negativos, tacto específico, tacto normal, sintonizador 8/8 bilateralmente. EXTREMIDADES INFERIORES: reflejos L2-S2 simétricos,

Firma ilegible

Sello: 23. 09. 2020

Sello 72420001: Neurología Lidická s.r.o. / Petra Praksová, M.D., Ph.D. / Lidická 24 602 00 Brno / ID 29319005/ Tel: +420-545 211 610, www.neurologie-lidicka.cz
Reporte Médico - Página 31 de 52

Traductora e intérprete oficial de idioma checo, inglés, español - PhDr. Karla Dohnalová

Página **31** de **52**

**Neurología Lidická s.r.o.**
**Petra Praksová, M.D., Ph.D.**
**Lidická 24 602 00 Brno**
**Tel: +420-545 211 610, www.neurologie-lidicka.cz**
**ID 29319005**

| | | | |
|---|---|---|---|
| **Paciente:** | Schwanhaeuser Wulff Kräuff Rainer | **Título:** | M.D., MBA, Ph.D., MA, Ph.D. |
| **Número de identificación:** | 750106-9939 | **Profesión:** | Médico |
| **Código del seguro:** | 111 | **Empleador:** | Universidad de Masaryk |
| **Residencia:** | Hroznová 4, 603 00 Brno | **Teléfono:** | 777-339790 |

centrados, Mingazzini bilateralmente negativos, tacto específico, tacto normal, sin reflejos patológicos, sintonizador 8/8 bilateralmente. No es meníngeo. Prueba de Bracht-Rosemberg en rangos normales. Posición axial de la columna, trastorno leve de la dinámica de la columna cervical.
RES: Vértigo, diplopía intermitente, cefalea, progresión del tinnitus desde 03/2020, cervicobraquiálgia derecha, artralgia, objetivamente sin lateralización. RMN de cerebro del día 25. 03. 2020 en Affidea: hallazgos intracraneales están prácticamente en norma, solo se detectan pequeñas lesiones aisladas de la sustancia blanca del hemisferio derecho de carácter inespecífico. Bandas oligoclonales en líquido cefalorraquídeo negativas. electromiografía de fibra aislada (SFEMG) en norma.
Trauma craneal con conmoción cerebral el día 02. 09. 2019, persisten tinnitus, cervicobraquialgia bilateral con acento al lado izquierdo, lesión visual ojo izquierdo. Según la RMN de cerebro y médula cervical, hernia de disco C5 / 6 en contacto con la médula espinal y la raíz C6 a la izquierda. Hallazgos oculares de cambios degenerativos con condensación en el vítreo del ojo izquierdo (OS). Potenciales evocados somatosensoriales (SEP), Potenciales evocados motores (MEP), Potenciales evocados del tallo auditivo (BAEP) en norma. Objetivamente lesión leve de la dinámica de la columna cervical.
Recomendaciones: Finalizar con los exámenes planeados de reumatología, inmunología, oftalmología. Nuestro control a más tardar el 18. 06. 2020 a las 12:45h.
***Debido a que la sintomatología persiste se continúa en incapacidad laboral temporal (DPN).***
Conclusión: Se remite el día 29. 05. 2020 a valoración por endocrinología.
Fecha del examen: 29. 05. 2020
Médico valorador: **Petra Praksová, M.D., Ph.D. - Neuróloga**

---

**29. 05. 2020**
**Neurología Lidická s.r.o. - Brno.**
***Debido a que la sintomatología persiste se continúa en incapacidad laboral temporal (DPN).***
Nuestro control a más tardar el 18. 06. 2020 a las 12:45h.
Fecha del examen: 29. 05. 2020
Médico valorador: **Petra Praksová, M.D., Ph.D. - Neuróloga**

---

**29. 05. 2020**
**Neurología Lidická s.r.o. - Brno.**
EEG BioFeedback Training - Deymed TruScan® LTdiagnostics.
Fecha del examen: 29. 05. 2020
Médico valorador: **Petra Praksová, M.D., Ph.D. - Neuróloga**

---

**09. 06. 2020**
**Hospital Universitario Santa Ana en Brno - Clínica de Otorrinolaringología y Cirugía de Cabeza y Cuello - Consulta externa en Otoneurología - Informe de examen ambulatorio.**
Diagnosis: Acúfenos subclínicos post trauma craneoencefálico en 9/2019.

Sello: 23. 09. 2020

Firma ilegible
Sello 72420001: Neurología Lidická s.r.o. / Petra Praksová, M.D., Ph.D. / Lidická 24 602 00 Brno / ID 29319005/ Tel: +420-545 211 610, www.neurologie-lidicka.cz
Reporte Médico - Página 32 de 52

Traductora e intérprete oficial de idioma checo, inglés, español - PhDr. Karla Dohnalová

Página **32** de **52**

**Neurología Lidická s.r.o.**
**Petra Praksová, M.D., Ph.D.**
**Lidická 24 602 00 Brno**
**Tel: +420-545 211 610, www.neurologie-lidicka.cz**
**ID 29319005**

| | | | |
|---|---|---|---|
| **Paciente:** | Schwanhaeuser Wulff Kräuff Rainer | **Título:** | M.D., MBA, Ph.D., MA, Ph.D. |
| **Número de identificación:** | 750106-9939 | **Profesión:** | Médico |
| **Código del seguro:** | 111 | **Empleador:** | Universidad de Masaryk |
| **Residencia:** | Hroznová 4, 603 00 Brno | **Teléfono:** | 777-339790 |

Anamnesis: examen otoneurológico tras valoración de videonistagmografía (VNG), en 9/2019 traumatismo craneoencefálico con 10 minutos de inconsciencia. Los acúfenos siguen siendo los mismos, le molesta y lo perturba mucho, durante el examen videonistagmográfico (VNG) de la derecha, la pelota saltó ligeramente hacia arriba. En ocasiones cuando sale a caminar siente la suelo se hunde debajo de él. Además, al usar una computadora, las palabras tienden a moverse y la pantalla se balancea, ocasionando el desarrollo rápido de conjuntivitis, también probó la terapia cognitivo-conductual (TCC), realiza terapia de estimulación neurológica, aún sin efecto, el tinnitus molesta significativamente su vida.
Objetivamente: objetivamente afebril, eupnea, expresiones faciales simétricas, nistagmo (NY): 0, prueba de sesgo: negativa.
Videonistagmografía (VNG): sin nistagmo espontáneo con y sin fijación, movimientos oculares sacádicos y movimientos oculares de seguimiento lento sin patología.
Conclusión: tinnitus subclínico persistente el cual afecta significativamente al paciente en su día a día.
Recomendación: De nuevo se realiza consulta sobre la naturaleza de la enfermedad. Acuerdo para probar y alquilar un audífono con enmascarador de tinnitus.
Audífonos en Obilný trh - Director Havlík - enmascarador de tinnitus.

Paciente valorado por Jana Vinklárková, M.D. - Otorrinolaringólogo - 09. 06. 2020 - 13:24:53.

---

**10. 06. 2020**
**Endokrin, s.r.o. Brno - Consultorio endocrinológico - Toma de muestra de sangre.**

Paciente valorado por Jiří Mertl, M.D. - Endocrinólogo - 10. 06. 2020.

---

**10. 06. 2020**
**Hospital Universitario de Brno - Departamento de Rehabilitación - Informe de examen ambulatorio.**
Hallazgo: El paciente tuvo con nosotros procedimientos por síndrome cervicocraneal (CC) luego del traumatismo en septiembre de 2019, parestesias y disestesias transitorias en miembro superior izquierdo (LHK). Finalizada la rehabilitación por coronavirus.
Mientras tanto, el paciente se realizó varios exámenes (oftalmología, VEP, ORL, MRI, reumatología, endocrinología, neurología). Hasta el momento, no se ha determinado la causa del problema (caída de objetos de las manos, diplopía, acúfenos, fallas motóricas ocasionales).
Se recomienda continuar la rehabilitación prescrita originalmente. 8 veces más.
Control en caso de complicaciones.

Comuníquese con nosotros inmediatamente a los teléfonos 53223 3260 o al 53223 2006 si presenta síntomas de una enfermedad viral aguda (fiebre, tos, disnea) o si le han diagnosticado enfermedad covid-19 durante el tratamiento de rehabilitación o dos semanas después de finalizar el tratamiento.
Gracias.
Paciente valorado por Zuzana Stiborová, M.D. - Fisiatría y rehabilitación - 10. 06. 2020 - 09:02.

---

Sello: 23. 09. 2020

Firma ilegible
Sello 72420001: Neurología Lidická s.r.o. / Petra Praksová, M.D., Ph.D. / Lidická 24 602 00 Brno / ID 29319005/ Tel: +420-545 211 610, www.neurologie-lidicka.cz
Reporte Médico - Página 33 de 52

Traductora e intérprete oficial de idioma checo, inglés, español - PhDr. Karla Dohnalová

Página **33** de **52**

Neurología Lidická s.r.o.
Petra Praksová, M.D., Ph.D.
Lidická 24 602 00 Brno
Tel: +420-545 211 610, www.neurologie-lidicka.cz
ID 29319005

| | | | |
|---|---|---|---|
| **Paciente:** | Schwanhaeuser Wulff Kräuff Rainer | **Título:** | M.D., MBA, Ph.D., MA, Ph.D. |
| **Número de identificación:** | 750106-9939 | **Profesión:** | Médico |
| **Código del seguro:** | 111 | **Empleador:** | Universidad de Masaryk |
| **Residencia:** | Hroznová 4, 603 00 Brno | **Teléfono:** | 777-339790 |

**10. 06. 2020**
**Hospital Universitario de Brno - Departamento de Rehabilitación - Remisión para ecografía.**
Ecografía del brazo derecho para establecer el estado de las estructuras debido a dolor.
Paciente valorado por Zuzana Stiborová, M.D. - Fisiatría y rehabilitación - 10. 06. 2020 - 09:02.

---

**16. 06. 2020**
**AKI corporación s.r.o. - Brno - Consulta externa inmunología clínica - Informe de examen ambulatorio - Hallazgo.**
El paciente hoy fue examinado de control con un enfoque en la exclusión de enfermedad sistémica (complementando los exámenes de febrero de 2020).
Los resultados del examen estarán en unas 3-4 semanas. Cordialmente.
Paciente valorado por Dagmar Štikarovská, M.D. - Inmunóloga - 16. 06. 2020.

---

**17. 06. 2020**
**Hospital Universitario de Brno - Clínica de Oftalmología - Informe de examen ambulatorio.**
El paciente lega a control por enrojecimiento de la conjuntiva en el canto interno del ojo.
Condición tras un traumatismo craneoencefálico (caída de una barra de metal pesado que golpea el cráneo en la zona parietal de la izquierda) en 9/2019. A esto le siguió el desarrollo de una variedad de problemas neurológicos, incluidas las sensaciones oculares subjetivas.
Control de ojos derecho e izquierdo (KODS): bulbos en posición paralela, libres, moviéndose en todas las direcciones, conjuntiva con leve hiperemia en canto interior, al dar Unitrop+Neosyn el llenado capilar desapareció, sin secreción, córnea intacta, iris relajado, isocoria, pupilas responden. Vítreo transparente, papila delimitada, mácula intacta. Retina a la periferia está adherida, sin cambios patológicos.
RES ODS: sospecha de epiescleritis subaguda.
Recomendación: Maxitrol gotas en ambos ojos dos veces al día, luego una vez al día.
Control en un mes con el Dr. Michalec, en caso de deterioro inmediato antes.
Paciente valorado por Natália Rybárová, M.D. - Oftalmóloga - 17. 06. 2020 - 10:20.

---

**17. 06. 2020**
**Hospital Universitario de Brno - Departamento de Rehabilitación - Fisioterapia.**
- Kinesioterapia.
- Ultrasonido - músculos paravertebrales - 1 Mhz 0,5 W/cm2, 15 minutos.
- Electroterapia - Phyaction 787 - Programa 41 - nuca.

---

**17. 06. 2020**
**Institución de Salud No gubernamental - Chironax Invest s.r.o. Brno - Consulta externa reumatología - Informe de examen ambulatorio.**
El paciente envió documentación médica extensa, ver ficha.
Examinado - laboratorio completo, focos, dermatología, neurología, otorrinolaringología (ENT), oftalmología, odontología.
Persiste sintomatología - especialmente problemas neurológicos, oculares, auditivos - acentuaron después de una lesión en la cabeza en 9/2020, especialmente diplopía, nistagmo, persiste fatiga.

Firma ilegible

Sello: 23. 09. 2020

Sello 72420001: Neurología Lidická s.r.o. / Petra Praksová, M.D., Ph.D. / Lidická 24 602 00 Brno / ID 29319005/ Tel: +420-545 211 610, www.neurologie-lidicka.cz
Reporte Médico - Página 34 de 52

Traductora e intérprete oficial de idioma checo, inglés, español - PhDr. Karla Dohnalová

Página **34** de **52**

**Neurología Lidická s.r.o.**
**Petra Praksová, M.D., Ph.D.**
**Lidická 24 602 00 Brno**
**Tel: +420-545 211 610, www.neurologie-lidicka.cz**
**ID 29319005**

| | | | |
|---|---|---|---|
| **Paciente:** | Schwanhaeuser Wulff Kräuff Rainer | **Título:** | M.D., MBA, Ph.D., MA, Ph.D. |
| **Número de identificación:** | 750106-9939 | **Profesión:** | Médico |
| **Código del seguro:** | 111 | **Empleador:** | Universidad de Masaryk |
| **Residencia:** | Hroznová 4, 603 00 Brno | **Teléfono:** | 777-339790 |

Veo la documentación: inmunología completa, no hay patología significativa, RAF negativo, conjunto de Ab completo negativo.
Foco no detectado.
Oftalmología: atención, reciente epiescleritis.
Examinado neurológicamente, incluido el líquido cefalorraquídeo, electromiografía (EMG), resonancia magnética del cerebro. No aclara la etiología de los edemas.
Vascularmente incluyendo capilaroscopia - etiología negativa del edema.
Venolinfedema de las extremidades inferiores (DKK).
Radiografía (rayos X) de manos, pies: en norma.
En el laboratorio básico solo hay disminución en vitamina D, se introduce sustitución.
Clínica de dermatología del Hospital Universitario de Bohunice - sospecha de posible lupus.Cambios?
Incluso aquí, según documentación del laboratorio, completamente negativo - ANA, antidsDNA negativos.
La profesora asociada Jedličková recomendó un mayor seguimiento.
RES: En este momento, y una vez más no hay criterios de diagnóstico para la enfermedad reumática inflamatoria sistemática.
Repetidamente sin patología en todo el conjunto de Ab.
Recomendación: control aquí según el estado actual.
Eventualmente repetir exámenes completos inmunológicos dentro de un tiempo
Paciente valorado por Jana Muroňová, M.D. - Reumatóloga - 17. 06. 2020.

---

**18. 06. 2020**
**Neurología Lidická s.r.o. - Brno.**
Subjetivamente: Realizó exámenes de inmunología y endocrinología.
En oftalmología se sospecha de epiescleritis.
Está en rehabilitación.
Le harán una ecografía de su hombro derecho.
En otorrinolaringología (ORL) en espera para un enmascarador de tinnitus.
Tiene los ojos rojos después del trabajo. A veces tiene visión doble. Al caminar, a veces tiene la sensación de caerse. El tinnitus persiste. Le duele el hombro derecho.
Examen objetivo: 120/80, 81//min, lúcido, coopera. NERVIOS CRANEALES: pupilas isocóricas, reaccionan, bulbos en posición media, movimiento libre, sin nistagmo, diplopía al mirar al frente y en dirección oblicua inferior izquierda, mímica simétrica, tacto normal. EXTREMIDADES SUPERIORES: Mingazzini bilateralmente negativos, tacto específico, tacto normal, sintonizador 8/8 bilateralmente. EXTREMIDADES INFERIORES: reflejos L2-S2 simétricos, centrados, Mingazzini bilateralmente negativos, tacto específico, tacto normal, sin reflejos patológicos, sintonizador 8/8 bilateralmente. No es meníngeo. Prueba de Bracht-Rosemberg en rangos normales. Posición axial de la columna, trastorno leve de la dinámica de la columna cervical.
RES: Vértigo, diplopía intermitente, cefalea, progresión del tinnitus desde 03/2020, cervicobraquiálgia derecha, artralgia, edemas en extremidades inferiores, objetivamente sin lateralización.

Sello: 23. 09. 2020

Firma ilegible
Sello 72420001: Neurología Lidická s.r.o. / Petra Praksová, M.D., Ph.D. / Lidická 24 602 00 Brno / ID 29319005/ Tel: +420-545 211 610, www.neurologie-lidicka.cz
Reporte Médico - Página 35 de 52

Traductora e intérprete oficial de idioma checo, inglés, español - PhDr. Karla Dohnalová

Página **35** de **52**

**Neurología Lidická s.r.o.**
**Petra Praksová, M.D., Ph.D.**
**Lidická 24 602 00 Brno**
**Tel: +420-545 211 610, www.neurologie-lidicka.cz**
**ID 29319005**

| | | | |
|---|---|---|---|
| **Paciente:** | Schwanhaeuser Wulff Kräuff Rainer | **Título:** | M.D., MBA, Ph.D., MA, Ph.D. |
| **Número de identificación:** | 750106-9939 | **Profesión:** | Médico |
| **Código del seguro:** | 111 | **Empleador:** | Universidad de Masaryk |
| **Residencia:** | Hroznová 4, 603 00 Brno | **Teléfono:** | 777-339790 |

RMN de cerebro del día 25. 03. 2020 en Affidea: hallazgos intracraneales están prácticamente en norma, solo se detectan pequeñas lesiones aisladas de la sustancia blanca del hemisferio derecho de carácter inespecífico. Bandas oligoclonales en líquido cefalorraquídeo negativas. electromiografía de fibra aislada (SFEMG) en norma.
Trauma craneal con conmoción cerebral el día 02. 09. 2019, persisten tinnitus, cervicobraquialgia bilateral con acento al lado izquierdo, lesión visual ojo izquierdo. Según la RMN de cerebro y médula cervical, hernia de disco C5 / 6 en contacto con la médula espinal y la raíz C6 a la izquierda. Hallazgos oculares de cambios degenerativos con condensación en el vítreo del ojo izquierdo (OS). Potenciales evocados somatosensoriales (SEP), Potenciales evocados motores (MEP), Potenciales evocados del tallo auditivo (BAEP) en norma. Objetivamente lesión leve de la dinámica de la columna cervical.
Recomendaciones: Continuar con rehabilitación, realizar los exámenes planeados de endocrinología, e inmunología. Entregar los resultados del examen reumatológico. Nuestro siguiente control el 23. 06. 2020 a las 17h.
Fecha del examen: 18. 06. 2020
Médico valorador: **Petra Praksová, M.D., Ph.D. - Neuróloga**

---

**19. 06. 2020**
**Hospital Universitario de Brno - Departamento de Rehabilitación - Fisioterapia.**

- Kinesioterapia.
- Ultrasonido - músculos paravertebrales - 1 Mhz 0,5 W/cm2, 15 minutos.
- Electroterapia - Phyaction 787 - Programa 41 - nuca.

---

**22. 06. 2020**
**Endokrin, s.r.o. Brno - Consultorio endocrinológico - Informe de examen ambulatorio.**
Antecedentes familiares: Negativo. El padre es de Alemania, la madre de Colombia. No tiene hijos.
Antecedentes personales: enfermedad por reflujo gastroesofágico (RGE). 2000 Desprendimiento de retina del ojo derecho corregido con láser. Luxación de cadera tras un salto en el 2012.
Alergias a la eritromicina, pimentón. Historia farmacológica: Pantoprazol, Xados.
Funciones fisiológicas: Subió 10 kg en el último año.
Enfermedad actual: 02/09/2019 fue golpeado en la región temporal izquierda. Según los informes, estuvo inconsciente durante 10 minutos. Tiene vértigos esporádicos de carácter movimiento en el suelo, en el monitor del computador, durante los cuales no está seguro al caminar, tropieza. Tienen que acostarse, en un lapso de 1-1,5 horas la sintomatología pasa. Además presenta visión doble temporal. Le fastidia la luz intensa. Acúfenos presentó en el año 2010, cuando tenía mucho trabajo. La RMN del cerebro el 25 de marzo de 2020 no presentó hallazgos patológicos, incluida la glándula pituitaria. RMN de médula espinal: hernia C5 / 6 en contacto con la raíz C5 / 6 izquierda. Electromiografía (EMG), Potenciales Evocados (EP), líquido cefalorraquídeo fueron normales. Hallazgo neurológico objetivo: parestesia transitoria y disestesia del miembro superior izquierdo (LHK) con normalidad.
Enviado para examen endocrinológico.
Objetivamente: Peso 91 kg, altura 171 cm, IMC 31,12 obesidad abdominal leve, no tiene cara de luna llena. Piel con temperatura y humedad normal, cabello secular normal, afeitado, sin estrías ni atrofia cutánea, sin temblores. Frecuencia cardíaca 72reg, presión arterial 125/70, ojos sin hallazgos patológicos, incluida la orientación del campo visual (ZP). No hay signos de orbitopatía endocrina, movimientos del bulbo libres sin diplopía, lengua normal, garganta tranquila, voz normal, glándula tiroides y ganglios en el cuello no palpables. No hay ginecomastia
Laboratorio: 2/2020 autoanticuerpos inclusive anti-TGL, TPO negativos. TSH 0,93 fT4 10,4 (desde 7,9).

Firma ilegible
Sello: 23. 09. 2020
Sello 72420001: Neurología Lidická s.r.o. / Petra Praksová, M.D., Ph.D. / Lidická 24 602 00 Brno / ID 29319005/ Tel: +420-545 211 610, www.neurologie-lidicka.cz
Reporte Médico - Página 36 de 52

Traductora e intérprete oficial de idioma checo, inglés, español - PhDr. Karla Dohnalová

Página **36** de **52**

**Neurología Lidická s.r.o.**
**Petra Praksová, M.D., Ph.D.**
**Lidická 24 602 00 Brno**
**Tel: +420-545 211 610, www.neurologie-lidicka.cz**
**ID 29319005**

| | | | |
|---|---|---|---|
| **Paciente:** | Schwanhaeuser Wulff Kräuff Rainer | **Título:** | M.D., MBA, Ph.D., MA, Ph.D. |
| **Número de identificación:** | 750106-9939 | **Profesión:** | Médico |
| **Código del seguro:** | 111 | **Empleador:** | Universidad de Masaryk |
| **Residencia:** | Hroznová 4, 603 00 Brno | **Teléfono:** | 777-339790 |

10.6.: TSH 1,53 mlU/l (0,38-3,5), fT4 11,1 pmol/l (9,01-19,05), TRAK 0,47 lU/l (0-1,75), Cortisol 355 nmol/l (101-536), IGF-1 171 µg/l (53,3-215), PRL 255 mlU/l (72,7-407,4), LH 3,60 IU/l (0,57-12,07), FSH 6,25 IU/l (0,95-11,95), Testosterona 17,94 nmol/l (8,33-30,19), SHBG 26,2 nmol/l (13,5-71,4), FAI 68,47 % (20,40-81,20).
Ca 2,29 mmol/l (2,15-2,60), Alb 46 g/l (34-50), Na 140 mmol/l (136-145), K 4,7 mmol/l (3,5-5,4), Cl 106, Albumina 46 g/l (35-50)
Sonografía de cuello: hoy: lóbulo derecho de la tiroides 42x15x16 istmo 2, lóbulo izquierdo 46x15x13 mm de tamaño normal, irrigación y ecogenicidad, unos poco gránulos (que puedes ser causado incluso por el hábito), espacios con septos fibrosos delgados, pero sin signos de tireoiditis y sin nódulos. Gánglios en el cuello son de paraciencia normal con el hilo.
RES: No hay signos de endocrinopatía, la glándula pituitaria, las glándulas suprarrenales, las células de Leydig y la glándula tiroides funcionan correctamente. Los síntomas reportados no son una manifestación de un trastorno endocrino, probablemente son de tipo neurológico.
Recomendaciones: No hay necesidad de tratamiento ni seguimiento endocrinológico.
El reporte para el médico de familia se le entrega al paciente.

Solicitó: 72947001 Jiří Mertl, M.D.
Diagnosis: E230 Hipopituitarismo.
Resultados finales del examen

| Nombre del examen | Resultado | Unidades | Valoración | Rangos |
|---|---|---|---|---|
| Endocrinología (serum/plasma) IGF-1 (factor de crecimiento similar a la insulina 1) | 171,3 | µg/l | ( * ) | 53,3-215,0 |

Impreso: 12. 06. 2020 06:40
Realizó: Michaela Lisztwanová, M.D.
Paciente valorado por Jiří Mertl, M.D. - Endocrinólogo - 22. 06. 2020.

---

**23. 06. 2020**
**AKI corporación s.r.o. - Brno - Consulta externa inmunología clínica - Informe de examen ambulatorio - Hallazgo.**
Control del examen inmunológico.
El examen no reveló depresión en el área de la inmunidad humoral.
En el área celular: la proporción relativa de linfocitos T CD3 positivos es ligeramente inferior (el nivel absoluto es normal).
El nivel de IgE total es normal.
Los componentes examinados del complemento no tienen elevación.
Los anticuerpos IgG y A frente a caseína y soja e IgA frente a lactosa son positivos.
CRP no tiene elevación.
Los autoanticuerpos examinados son negativos.
Las hormonas tiroideas son normales.
Los niveles de vitamina D permanecen bajos.
Recomendación: suplemento de vitamina D (receta emitida): tomar 15 gotas una vez a la semana.
Restricción de leche de vaca y soja según gastroenterólogo.
Valoración después de un año, posiblemente antes si es necesario.
Paciente valorado por Dagmar Štikarovská, M.D. - Inmunóloga - 23. 06. 2020.

---

Firma ilegible
Sello: 23. 09. 2020
Sello 72420001: Neurología Lidická s.r.o. / Petra Praksová, M.D., Ph.D. / Lidická 24 602 00 Brno / ID 29319005/ Tel: +420-545 211 610, www.neurologie-lidicka.cz
Reporte Médico - Página 37 de 52

Traductora e intérprete oficial de idioma checo, inglés, español - PhDr. Karla Dohnalová

Página **37** de **52**

**Neurología Lidická s.r.o.**
**Petra Praksová, M.D., Ph.D.**
**Lidická 24 602 00 Brno**
**Tel: +420-545 211 610, www.neurologie-lidicka.cz**
**ID 29319005**

| | | | |
|---|---|---|---|
| **Paciente:** | Schwanhaeuser Wulff Kräuff Rainer | **Título:** | M.D., MBA, Ph.D., MA, Ph.D. |
| **Número de identificación:** | 750106-9939 | **Profesión:** | Médico |
| **Código del seguro:** | 111 | **Empleador:** | Universidad de Masaryk |
| **Residencia:** | Hroznová 4, 603 00 Brno | **Teléfono:** | 777-339790 |

**23. 06. 2020**
**Neurología Lidická s.r.o. - Brno.**

| | | | | |
|---|---|---|---|---|
| Neurología Lidická s.r.o.<br>Lidická 24, 602 00 Brno<br>Consulta externa neurológica EEG, Teléfono: 545 211 610 | | | | TruScan System<br>Deymed<br>diagnostic |
| Nombre:<br><br>Número de registro: | Schwanhaeuser Krauff M.D.<br>7501069939 | Seguro: 111<br>Paciente de: Praksová<br>Médico: Praksová | Edad: 45 | Dirección: |
| Diagnosis:<br>Medicación: | tinnitus | | | |
| Grabado: | 23.06.2020 17:19:11 | Longitud: 0:20:01 | Sistema ID: AT24-19010006 | |
| Archivado: | | Expediente: R14.7501069939 | | |

Grafica técnica y metodológicamente correcta.
Gráfico de amplitud media con diferenciación areal preservada, sincronía medial y organización hemisférica.
Actividad básica por encima de los cuadrantes alfa posteriores 10 Hz, aprox.60 uV, modulada. Respuesta de atenuación alfa y fenómeno de rebote sincrónico positivo.
Anomalía no presente.
Fotoestimulación: driving 5-45 Hz simétrico.
Hiperventilación por nariz y boca no cambian el carácter de la grabación.
ECG 68/min regular.
Conclusión: Grabación en norma, sin alteraciones focales epilépticas o paroxísticas
Correlación clínica: Grabación normal.
Descripción realizada por Hana Pikulová, M.D. - Neuróloga.
Fecha del examen: 23. 06. 2020
Médico valorador: **Petra Praksová, M.D., Ph.D. - Neuróloga**

---

**23. 06. 2020**
**Neurología Lidická s.r.o. - Brno.**
EEG BioFeedback Training - Deymed TruScan® LTdiagnostics.
Fecha del examen: 23. 06. 2020
Médico valorador: **Petra Praksová, M.D., Ph.D. - Neuróloga**

---

**24. 06. 2020**
**Hospital Universitario de Brno - Departamento de Rehabilitación - Fisioterapia.**

- Kinesioterapia.
- Ultrasonido - músculos paravertebrales - 1 Mhz 0,5 W/cm2, 15 minutos.
- Electroterapia - Phyaction 787 - Programa 41 - nuca.

---

Sello: 23. 09. 2020

Firma ilegible
Sello 72420001: Neurología Lidická s.r.o. / Petra Praksová, M.D., Ph.D. / Lidická 24 602 00 Brno / ID 29319005/ Tel: +420-545 211 610, www.neurologie-lidicka.cz
Reporte Médico - Página 38 de 52

Traductora e intérprete oficial de idioma checo, inglés, español - PhDr. Karla Dohnalová

Página **38** de **52**

**Neurología Lidická s.r.o.**
**Petra Praksová, M.D., Ph.D.**
**Lidická 24 602 00 Brno**
**Tel: +420-545 211 610, www.neurologie-lidicka.cz**
**ID 29319005**

| | | | |
|---|---|---|---|
| **Paciente:** | Schwanhaeuser Wulff Kräuff Rainer | **Título:** | M.D., MBA, Ph.D., MA, Ph.D. |
| **Número de identificación:** | 750106-9939 | **Profesión:** | Médico |
| **Código del seguro:** | 111 | **Empleador:** | Universidad de Masaryk |
| **Residencia:** | Hroznová 4, 603 00 Brno | **Teléfono:** | 777-339790 |

**24. 06. 2020**
**Neurología Lidická s.r.o. - Brno.**
EEG BioFeedback Training - Deymed TruScan® LTdiagnostics.
Fecha del examen: 24. 06. 2020
Médico valorador: **Petra Praksová, M.D., Ph.D. - Neuróloga**

---

**25. 06. 2020**
**Neurología Lidická s.r.o. - Brno.**
EEG BioFeedback Training - Deymed TruScan® LTdiagnostics.
Fecha del examen: 25. 06. 2020
Médico valorador: **Petra Praksová, M.D., Ph.D. - Neuróloga**

---

**26. 06. 2020**
**Hospital Universitario de Brno - Departamento de Rehabilitación - Fisioterapia.**
- Kinesioterapia.
- Ultrasonido - músculos paravertebrales - 1 Mhz 0,5 W/cm2, 15 minutos.
- Electroterapia - Phyaction 787 - Programa 41 - nuca.

---

**01. 07. 2020**
**Hospital Universitario de Brno - Departamento de Rehabilitación - Fisioterapia.**
- Kinesioterapia.
- Ultrasonido - músculos paravertebrales - 1 Mhz 0,5 W/cm2, 15 minutos.
- Electroterapia - Phyaction 787 - Programa 41 - nuca.

---

**01. 07. 2020**
**Neurología Lidická s.r.o. - Brno.**
EEG BioFeedback Training - Deymed TruScan® LTdiagnostics.
Fecha del examen: 01. 07. 2020
Médico valorador: **Petra Praksová, M.D., Ph.D. - Neuróloga**

---

**01. 07. 2020**
**Neurología Lidická s.r.o. - Brno.**
***Debido a que la sintomatología persiste se continúa en incapacidad laboral temporal (DPN).***
Fecha del examen: 01. 07. 2020
Médico valorador: **Petra Praksová, M.D., Ph.D. - Neuróloga**

---

Sello: 23. 09. 2020

Firma ilegible
Sello 72420001: Neurología Lidická s.r.o. / Petra Praksová, M.D., Ph.D. / Lidická 24 602 00 Brno / ID 29319005/ Tel: +420-545 211 610, www.neurologie-lidicka.cz
Reporte Médico - Página 39 de 52

Traductora e intérprete oficial de idioma checo, inglés, español - PhDr. Karla Dohnalová

Página **39** de **52**

**Neurología Lidická s.r.o.**
**Petra Praksová, M.D., Ph.D.**
**Lidická 24 602 00 Brno**
**Tel: +420-545 211 610, www.neurologie-lidicka.cz**
**ID 29319005**

| | | | |
|---|---|---|---|
| **Paciente:** | Schwanhaeuser Wulff Kräuff Rainer | **Título:** | M.D., MBA, Ph.D., MA, Ph.D. |
| **Número de identificación:** | 750106-9939 | **Profesión:** | Médico |
| **Código del seguro:** | 111 | **Empleador:** | Universidad de Masaryk |
| **Residencia:** | Hroznová 4, 603 00 Brno | **Teléfono:** | 777-339790 |

**02. 07. 2020**
**Neurología Lidická s.r.o. - Brno.**
EEG BioFeedback Training - Deymed TruScan® LTdiagnostics.
Fecha del examen: 02. 07. 2020
Médico valorador: **Petra Praksová, M.D., Ph.D. - Neuróloga**

---

**03. 07. 2020**
**Hospital Universitario de Brno - Departamento de Rehabilitación - Fisioterapia.**
- Kinesioterapia.
- Ultrasonido - músculos paravertebrales - 1 Mhz 0,5 W/cm2, 15 minutos.
- Electroterapia - Phyaction 787 - Programa 41 - nuca.

---

**09. 07. 2020**
**Hospital Universitario de Brno - Departamento de Rehabilitación - Fisioterapia.**
- Kinesioterapia.
- Ultrasonido - músculos paravertebrales - 1 Mhz 0,5 W/cm2, 15 minutos.
- Electroterapia - Phyaction 787 - Programa 41 - nuca.

---

**09. 07. 2020**
**Neurología Lidická s.r.o. - Brno.**
EEG BioFeedback Training - Deymed TruScan® LTdiagnostics.
Fecha del examen: 09. 07. 2020
Médico valorador: **Petra Praksová, M.D., Ph.D. - Neuróloga**

---

**10. 07. 2020**
**Hospital Universitario de Brno - Departamento de Rehabilitación - Fisioterapia.**
- Kinesioterapia.
- Ultrasonido - músculos paravertebrales - 1 Mhz 0,5 W/cm2, 15 minutos.
- Electroterapia - Phyaction 787 - Programa 41 - nuca.

---

**10. 07. 2020**
**Neurología Lidická s.r.o. - Brno.**
EEG BioFeedback Training - Deymed TruScan® LTdiagnostics.
Fecha del examen: 10. 07. 2020
Médico valorador: **Petra Praksová, M.D., Ph.D. - Neuróloga**

---

Sello: 23. 09. 2020

Firma ilegible
Sello 72420001: Neurología Lidická s.r.o. / Petra Praksová, M.D., Ph.D. / Lidická 24 602 00 Brno / ID 29319005/ Tel: +420-545 211 610, www.neurologie-lidicka.cz
Reporte Médico - Página 40 de 52

Traductora e intérprete oficial de idioma checo, inglés, español - PhDr. Karla Dohnalová

Página **40** de **52**

Neurología Lidická s.r.o.
Petra Praksová, M.D., Ph.D.
Lidická 24 602 00 Brno
Tel: +420-545 211 610, www.neurologie-lidicka.cz
ID 29319005

| | | | |
|---|---|---|---|
| **Paciente:** | Schwanhaeuser Wulff Kräuff Rainer | **Título:** | M.D., MBA, Ph.D., MA, Ph.D. |
| **Número de identificación:** | 750106-9939 | **Profesión:** | Médico |
| **Código del seguro:** | 111 | **Empleador:** | Universidad de Masaryk |
| **Residencia:** | Hroznová 4, 603 00 Brno | **Teléfono:** | 777-339790 |

**20. 07. 2020**
**Neurología Lidická s.r.o. - Brno.**
EEG BioFeedback Training - Deymed TruScan® LTdiagnostics.
Fecha del examen: 20. 07. 2020
Médico valorador: **Petra Praksová, M.D., Ph.D. - Neuróloga**

---

**20. 07. 2020**
**Hospital Universitario de Brno - Clínica de Oftalmología - Informe de examen ambulatorio.**
Se emite remisión para examen / tratamiento.
Diagnosis de base: H532.
Se requiere valoración por endocrinología.
Motivo de la solicitud (recomendación): Paciente con diplopía intermitente mirando hacia abajo.
Por favor realizar valoración endocrinológica para descartar posibles causas del problema. Gracias.
Paciente valorado por Marek Michalec, M.D., Ph.D. - Oftalmólogo - Neuro-oftalmólogo - 20. 07. 2020 - 11:00.

---

**21. 07. 2020**
**Hospital Třinec, p.o. - Consulta externa endocrinológica - Informe de examen ambulatorio.**
Pruebas de laboratorio no entregadas.

| | |
|---|---|
| Personal: | trauma 2/9 - perdió el conocimiento, desde ese tiempo en incapacidad laboral, problemas visuales, gastritis, ablación de retina, tinnitus |
| Familiar: | Sistema cardiovascular (KVS) 0, enfermedades oncológicas 0, diabetes mellitus (DM) 0, enfermedades de la glándula tiroide 0 |
| Laboral: | Médico, ahora en incapacidad laboral |
| Social: | Vive con su pareja |
| Farmacológica: | Pantoprazol, Xados |
| Toxicológica: | negativaí |

Presión arterial: 113/72; peso: 91 kg; frecuencia cardíaca: 74 / minuto.
Subjetivamente: médico, trabajó como cirujano, ahora en medicina preventiva, tiene diplopía después de traumatismo, valorado por reumatología, inmunológicamente: alergia a la leche, soja, caseína, resonancia magnética, subió 12 kg.
Objetivamente: afebril, orientado, coopera, eupnea en reposo, frecuencia cardíaca regular, tranquila, auscultación pulmonar alveolar, sin efectos secundarios, abdomen blando, sin resistencias palpables, sin sensibilidad a la palpación, miembros inferiores sin hinchazón, diplopía?
3/2020 resonancia magnética del cerebro - Hemisferios OK, nervios ópticos y tractos simétricos, quiasma óptico sin dislocación.

Ecografía de tiroides
Lóbulo derecho (hxwxd) 15x20x40 mm (6ml)
Lóbulo izquierdo (hxwxd) 15x20x40 mm (6ml)
Istmo 3 mm
Tiroides simétrica, borde afilado. Ecogenicidad adecuada, parénquima homogéneo. La glándula tiroides no interfiere retroesternalmente, la tráquea sin desviación, los haces vasculares están libres, no muestro ganglios linfáticos patológicamente agrandados en las proximidades de la glándula tiroides. Glándulas paratiroides indiferenciadas.

Firma ilegible
Sello: 23. 09. 2020
Sello 72420001: Neurología Lidická s.r.o. / Petra Praksová, M.D., Ph.D. / Lidická 24 602 00 Brno / ID 29319005/ Tel: +420-545 211 610, www.neurologie-lidicka.cz
Reporte Médico - Página 41 de 52

Traductora e intérprete oficial de idioma checo, inglés, español - PhDr. Karla Dohnalová

Página **41** de **52**

**Neurología Lidická s.r.o.**
**Petra Praksová, M.D., Ph.D.**
**Lidická 24 602 00 Brno**
**Tel: +420-545 211 610, www.neurologie-lidicka.cz**
**ID 29319005**

| | | | |
|---|---|---|---|
| **Paciente:** | Schwanhaeuser Wulff Kräuff Rainer | **Título:** | M.D., MBA, Ph.D., MA, Ph.D. |
| **Número de identificación:** | 750106-9939 | **Profesión:** | Médico |
| **Código del seguro:** | 111 | **Empleador:** | Universidad de Masaryk |
| **Residencia:** | Hroznová 4, 603 00 Brno | **Teléfono:** | 777-339790 |

Re: hallazgo fisiológico.
RES: vs diplopía
Recomendaciones: TSh, fT4, TRAk, antiTPo, anti TG, TRAK, testosterona, globulina transportadora de hormonas sexuales (SHBG), testosterona libre, cortisol, aldosterona, renina, aldosterona / renina, metanefrina, normetanefrina, prolactina, control con resultados 04. 08.2020.
Paciente valorado por Martin Nehaj, M.D. - Endocrinólogo - 21. 07. 2020 - 08:34.

---

**27. 07. 2020**
**Neurología Lidická s.r.o. - Brno.**
EEG BioFeedback Training - Deymed TruScan® LTdiagnostics.
Fecha del examen: 27. 07. 2020
Médico valorador: **Petra Praksová, M.D., Ph.D. - Neuróloga**

---

**27. 07. 2020**
**Hospital Universitario de Brno - Clínica de Radiología y Medicina Nuclear - Hallazgos.**
Hallazgos: ecografía de la articulación del hombro derecho:
Pregunta clínica: aclaración del estado de las estructuras debido al dolor.
En la bursa subacromial no hay derrame, los tendones que forman el manguito rotador son lisos, sin signos de ruptura, en los tendones del manguito detecto hiperecocidad vs calcificación, la mayor alrededor de 5 mm, sin aumento de vascularización en modo Doppler. El tendón de la cabeza larga del bíceps tiene un curso normal, sin derrame en la vaina tendinosa.
La superficie de la cabeza humeral sin irregularidades significativas.
Conclusión:
Sin derrame intraarticular.
Sin detección de ruptura del tendón del manguito rotador.
Calcificación en los tendones del manguito - vs. tendinitis calcificante.
Paciente valorado por Radim Gerstberger, M.D. - Radiólogo - 27. 07. 2020.

---

**27. 07. 2020**
**Hospital Universitario de Brno - Departamento de Rehabilitación - Informe de examen ambulatorio.**
Hallazgo: El paciente acude a un control después de recibir procedimientos y después de una ecografía (ultrasonido) del hombro derecho, donde el hombro está en norma, solo calcificación en los tendones del manguito - vs. tendinitis calcificante.
Subjetivamente: objetos se le siguen cayendo de las manos, la diplopía persiste, adicionalmente valorado por endocrinología - todo es normal, reumatología - todo es normal, inmunología - todo es normal.
Se recomienda continuar con la rehabilitación, como se ha introducido hasta ahora, 8 veces, 2-3 veces por semana.
Se recomienda valoración vascular por posible síndrome de salida torácica (TOS).
Considerar la onda de choque en el hombro derecho: área de calcificación. No realizamos, se recomienda otra institución médica.

Sello: 23. 09. 2020

Firma ilegible
Sello 72420001: Neurología Lidická s.r.o. / Petra Praksová, M.D., Ph.D. / Lidická 24 602 00 Brno / ID 29319005/ Tel: +420-545 211 610, www.neurologie-lidicka.cz
Reporte Médico - Página 42 de 52

Traductora e intérprete oficial de idioma checo, inglés, español - PhDr. Karla Dohnalová

Página **42** de **52**

**Neurología Lidická s.r.o.**
**Petra Praksová, M.D., Ph.D.**
**Lidická 24 602 00 Brno**
**Tel: +420-545 211 610, www.neurologie-lidicka.cz**
**ID 29319005**

| | | | |
|---|---|---|---|
| **Paciente:** | Schwanhaeuser Wulff Kräuff Rainer | **Título:** | M.D., MBA, Ph.D., MA, Ph.D. |
| **Número de identificación:** | 750106-9939 | **Profesión:** | Médico |
| **Código del seguro:** | 111 | **Empleador:** | Universidad de Masaryk |
| **Residencia:** | Hroznová 4, 603 00 Brno | **Teléfono:** | 777-339790 |

Comuníquese con nosotros inmediatamente a los teléfonos 53223 3260 o al 53223 2006 si presenta síntomas de una enfermedad viral aguda (fiebre, tos, disnea) o si le han diagnosticado enfermedad covid-19 durante el tratamiento de rehabilitación o dos semanas después de finalizar el tratamiento.
Gracias.
Paciente valorado por Zuzana Stiborová, M.D. - Fisiatría y rehabilitación - 27. 07. 2020 - 10:27.

---

**28. 07. 2020**
**Neurología Lidická s.r.o. - Brno.**
EEG BioFeedback Training - Deymed TruScan® LTdiagnostics.
Fecha del examen: 28. 07. 2020
Médico valorador: **Petra Praksová, M.D., Ph.D. - Neuróloga**

---

**31. 07. 2020**
**Neurología Lidická s.r.o. - Brno.**
EEG BioFeedback Training - Deymed TruScan® LTdiagnostics.
Fecha del examen: 31. 07. 2020
Médico valorador: **Petra Praksová, M.D., Ph.D. - Neuróloga**

---

**31. 07. 2020**
**Neurología Lidická s.r.o. - Brno.**
***Debido a que la sintomatología persiste se continúa en incapacidad laboral temporal (DPN).***
El paciente informa que por problemas de salud persistentes renunció por motivos de salud. Su contrato finaliza el 30 de septiembre de 2020.
Fecha del examen: 31. 07. 2020
Médico valorador: **Petra Praksová, M.D., Ph.D. - Neuróloga**

---

**03. 08. 2020**
**Neurología Lidická s.r.o. - Brno.**
EEG BioFeedback Training - Deymed TruScan® LTdiagnostics.
Fecha del examen: 03. 08. 2020
Médico valorador: **Petra Praksová, M.D., Ph.D. - Neuróloga**

---

**04. 08. 2020**
**Hospital Třinec, p.o. - Consulta externa endocrinológica - Informe de examen ambulatorio.**
**Hormonas 21. 07. 2020**: TSH [0,27..4,2]: 1,460; fT4 [12..22]: 15,46; anti-TPO [1..34]: 14; anti-TG [1..115]: 10,5; Cortisol: 174; Prolactina [86..324]: 226; Aldosterona/Renina [3..30]: 24,59; Aldosterona

Sello: 23. 09. 2020

Firma ilegible
Sello 72420001: Neurología Lidická s.r.o. / Petra Praksová, M.D., Ph.D. / Lidická 24 602 00 Brno / ID 29319005/ Tel: +420-545 211 610, www.neurologie-lidicka.cz
Reporte Médico - Página 43 de 52

Traductora e intérprete oficial de idioma checo, inglés, español - PhDr. Karla Dohnalová

Página **43** de **52**

**Neurología Lidická s.r.o.**
**Petra Praksová, M.D., Ph.D.**
**Lidická 24 602 00 Brno**
**Tel: +420-545 211 610, www.neurologie-lidicka.cz**
**ID 29319005**

| | | | |
|---|---|---|---|
| **Paciente:** | Schwanhaeuser Wulff Kräuff Rainer | **Título:** | M.D., MBA, Ph.D., MA, Ph.D. |
| **Número de identificación:** | 750106-9939 | **Profesión:** | Médico |
| **Código del seguro:** | 111 | **Empleador:** | Universidad de Masaryk |
| **Residencia:** | Hroznová 4, 603 00 Brno | **Teléfono:** | 777-339790 |

[11,7..236]: 83,6; Renina [1,7..23,9]: 3,4; Anti-rTSH [0..1,8]: 1,0; Testosterona [5,8..26,3]: 10,33; SHBG [13,3..89,5]: 29,0; P_Metanefrina: 0,269; P_Normetanefrina: 0,692 en norma.

Presión arterial: 113/77; peso: 90 kg; frecuencia cardíaca: 68 / minuto.
Subjetivamente: Igual.
Objetivamente: Afebril, orientado, coopera, eupnea en reposo, frecuencia cardíaca regular, tranquila, auscultación pulmonar alveolar, sin efectos secundarios, abdomen blando, sin resistencias palpables, sin sensibilidad a la palpación, miembros inferiores sin hinchazón, diplopía?
3/2020 resonancia magnética del cerebro - Hemisferios OK, nervios ópticos y tractos simétricos, quiasma óptico sin dislocación.
Ecografía de tiroides 7/2020 Re: Hallazgos fisiológicos.
RE: Laboratorio y sonografía son negativos.
Recomendaciones: No tiene necesidad de seguimiento en nuestro servicio.
Paciente valorado por Martin Nehaj, M.D. - Endocrinólogo - 04. 08. 2020 - 08:33.

---

**11. 08. 2020**
**Hospital Universitario de Olomouc - Clínica de Otorrinolaringología y Cirugía de Cabeza y Cuello - Consulta externa otoneurológic - Informe de examen ambulatorio.**
Llega a valoración otoneurológica por tinnitus vertiginoso limitante, cervicobraquialgia a la derecha, edemas de las extremidades inferiores. Todo comenzó después de un traumatismo en la cabeza con una pérdida de consciencia de diez minutos el 9/2019, golpeado por una barra de metal no asegurada en el lado izquierdo de la cabeza por encima de la oreja. Resonancia magnética del cerebro 3/2020, intracranealmente dentro de límites normales. Vértigos de caracter de inseguridad, especialmente al caminar, visión borrosa, diplopía principalmente en los cuadrantes inferiores. Cuando esto sucede, debe descansar, unas dos horas, y luego mejora. Ingiere Betaserc 24 mg 1-1-1, así como suplementos que incluyen Ginkgo biloba, se somete a rehabilitación que incluye bio-feedback. Los estados de mareo mejoran gradualmente.
Aquí
Sin nistagmo espontáneo.
Sin inclinación subjetiva de la vertical visual.
Otoscópicamente tranquilo.
Audio - normacusis simétrica.
Romberg titubea lévemente, Hautant sin desviaciones, Unterberger leve incertidumbre, sin giro.
Videooculografía (VOG): sin nistagmo espontáneo y sin fijación, Head Shake Test (HST) + (Nistagmo a la derecha).
video Prueba de impulso de la cabeza (vHIT): sacadas no constantes en el canal lateral de la izquierda, ganancia ligeramente reducida en el canal lateral de la izquierda, por lo demás ganancia normal en todos los canales.
**Conclusión: signos de lesión vestibular periférica compensada a la izquierda, combinados con lesión vestibular central, bien compensada.**
Acúfenos molestos, audición normal.
Recomendaciones: tratamiento y rehabilitación según lo establecido, control según sea necesario.
Diagnósticos:
R42 Vértigo.
H931 Acúfenos.
Paciente valorado por Jan Heřman, M.D. - Otorinolaringólogo - Otoneurólogo - 11. 08. 2020 - 09:42.

---

Sello: 23. 09. 2020

Firma ilegible
Sello 72420001: Neurología Lidická s.r.o. / Petra Praksová, M.D., Ph.D. / Lidická 24 602 00 Brno / ID 29319005/ Tel: +420-545 211 610, www.neurologie-lidicka.cz
Reporte Médico - Página 44 de 52

Traductora e intérprete oficial de idioma checo, inglés, español - PhDr. Karla Dohnalová

**Neurología Lidická s.r.o.**
**Petra Praksová, M.D., Ph.D.**
**Lidická 24 602 00 Brno**
**Tel: +420-545 211 610, www.neurologie-lidicka.cz**
**ID 29319005**

| | | | |
|---|---|---|---|
| **Paciente:** | Schwanhaeuser Wulff Kräuff Rainer | **Título:** | M.D., MBA, Ph.D., MA, Ph.D. |
| **Número de identificación:** | 750106-9939 | **Profesión:** | Médico |
| **Código del seguro:** | 111 | **Empleador:** | Universidad de Masaryk |
| **Residencia:** | Hroznová 4, 603 00 Brno | **Teléfono:** | 777-339790 |

**18. 08. 2020**
**Hospital Universitario de Brno - Departamento de Rehabilitación - Fisioterapia.**
- Kinesioterapia.
- Ultrasonido - músculos paravertebrales - 1 Mhz 0,5 W/cm2, 15 minutos.
- Electroterapia - Phyaction 787 - Programa 41 - nuca.

---

**18. 08. 2020**
**Neurología Lidická s.r.o. - Brno.**
EEG BioFeedback Training - Deymed TruScan® LTdiagnostics.
Fecha del examen: 18. 08. 2020
Médico valorador: **Petra Praksová, M.D., Ph.D. - Neuróloga**

---

**19. 08. 2020**
**Neurología Lidická s.r.o. - Brno.**
EEG BioFeedback Training - Deymed TruScan® LTdiagnostics.
Fecha del examen: 19. 08. 2020
Médico valorador: **Petra Praksová, M.D., Ph.D. - Neuróloga**

---

**19. 08. 2020**
**Hospital Universitario de Brno - Departamento de Rehabilitación - Fisioterapia.**
- Kinesioterapia.
- Ultrasonido - músculos paravertebrales - 1 Mhz 0,5 W/cm2, 15 minutos.
- Electroterapia - Phyaction 787 - Programa 41 - nuca.

---

**21. 08. 2020**
**Neurología Lidická s.r.o. - Brno.**
EEG BioFeedback Training - Deymed TruScan® LTdiagnostics.
Fecha del examen: 21. 08. 2020
Médico valorador: **Petra Praksová, M.D., Ph.D. - Neuróloga**

---

**24. 08. 2020**
**Hospital Universitario de Brno - Departamento de Rehabilitación - Fisioterapia.**
- Kinesioterapia.
- Ultrasonido - músculos paravertebrales - 1 Mhz 0,5 W/cm2, 15 minutos.
- Electroterapia - Phyaction 787 - Programa 41 - nuca.

---

Sello: 23. 09. 2020

Firma ilegible
Sello 72420001: Neurología Lidická s.r.o. / Petra Praksová, M.D., Ph.D. / Lidická 24 602 00 Brno / ID 29319005/ Tel: +420-545 211 610, www.neurologie-lidicka.cz
Reporte Médico - Página 45 de 52

Traductora e intérprete oficial de idioma checo, inglés, español - PhDr. Karla Dohnalová

Página **45** de **52**

**Neurología Lidická s.r.o.**
**Petra Praksová, M.D., Ph.D.**
**Lidická 24 602 00 Brno**
**Tel: +420-545 211 610, www.neurologie-lidicka.cz**
**ID 29319005**

| | | | |
|---|---|---|---|
| **Paciente:** | Schwanhaeuser Wulff Kräuff Rainer | **Título:** | M.D., MBA, Ph.D., MA, Ph.D. |
| **Número de identificación:** | 750106-9939 | **Profesión:** | Médico |
| **Código del seguro:** | 111 | **Empleador:** | Universidad de Masaryk |
| **Residencia:** | Hroznová 4, 603 00 Brno | **Teléfono:** | 777-339790 |

**24. 08. 2020**
**Neurología Lidická s.r.o. - Brno.**
EEG BioFeedback Training - Deymed TruScan® LTdiagnostics.
Fecha del examen: 24. 08. 2020
Médico valorador: **Petra Praksová, M.D., Ph.D. - Neuróloga**

---

**26. 08. 2020**
**Neurología Lidická s.r.o. - Brno.**
EEG BioFeedback Training - Deymed TruScan® LTdiagnostics.
Fecha del examen: 26. 08. 2020
Médico valorador: **Petra Praksová, M.D., Ph.D. - Neuróloga**

---

**26. 08. 2020**
**Neurología Lidická s.r.o. - Brno.**
***Debido a que la sintomatología persiste se continúa en incapacidad laboral temporal (DPN).***
Fecha del examen: 26. 08. 2020
Médico valorador: **Petra Praksová, M.D., Ph.D. - Neuróloga**

---

**26. 08. 2020**
**Hospital Universitario de Brno - Departamento de Rehabilitación - Fisioterapia.**
- Kinesioterapia.
- Ultrasonido - músculos paravertebrales - 1 Mhz 0,5 W/cm2, 15 minutos.
- Electroterapia - Phyaction 787 - Programa 41 - nuca.

---

**27. 08. 2020**
**Hospital Universitario Santa Ana en Brno - Clínica de Otorrinolaringología y Cirugía de Cabeza y Cuello - Consulta externa en Otoneurología - Informe de examen ambulatorio.**
Diagnosis: Acúfenos subclínicos post trauma craneoencefálico en 9/2019.
Signos de lesión vestibular periférica compensada a la izquierda - diagnosticada en Olomouc.

Anamnesis: había pedido prestado audífonos DEMO de WIDEX para probar un enmascarador de tinnitus (Zen - agua), estando satisfecho con el efecto de enmascaramiento. Indica que durmió mejor, pudo concentrarse mejor, pero el tono / sonido de camuflaje no fue tan agradable. Por eso le gustaría probar otras opciones de otras marcas.
También realiza entrenamiento de habituación vestibular.
Fechas para probar los audífonos con función de enmascarador de acúfenos agendarlos con la enfermera.
Por favor informar sobre cualquier cambio al teléfono 543182946. El paciente instruido, está de acuerdo.
Paciente valorado por Jana Vinklárková, M.D. - Otorrinolaringólogo - 27. 08. 2020 - 08:26:31.

---

Sello: 23. 09. 2020

Firma ilegible
Sello 72420001: Neurología Lidická s.r.o. / Petra Praksová, M.D., Ph.D. / Lidická 24 602 00 Brno / ID 29319005/ Tel: +420-545 211 610, www.neurologie-lidicka.cz
Reporte Médico - Página 46 de 52

Traductora e intérprete oficial de idioma checo, inglés, español - PhDr. Karla Dohnalová

Página **46** de **52**

Neurología Lidická s.r.o.
Petra Praksová, M.D., Ph.D.
Lidická 24 602 00 Brno
Tel: +420-545 211 610, www.neurologie-lidicka.cz
ID 29319005

| | | | |
|---|---|---|---|
| **Paciente:** | Schwanhaeuser Wulff Kräuff Rainer | **Título:** | M.D., MBA, Ph.D., MA, Ph.D. |
| **Número de identificación:** | 750106-9939 | **Profesión:** | Médico |
| **Código del seguro:** | 111 | **Empleador:** | Universidad de Masaryk |
| **Residencia:** | Hroznová 4, 603 00 Brno | **Teléfono:** | 777-339790 |

**28. 08. 2020**
**Hospital Universitario de Brno - Departamento de Rehabilitación - Fisioterapia.**
- Kinesioterapia.
- Ultrasonido - músculos paravertebrales - 1 Mhz 0,5 W/cm2, 15 minutos.
- Electroterapia - Phyaction 787 - Programa 41 - nuca.

---

**28. 08. 2020**
**Neurología Lidická s.r.o. - Brno.**
EEG BioFeedback Training - Deymed TruScan® LTdiagnostics.
Fecha del examen: 28. 08. 2020
Médico valorador: **Petra Praksová, M.D., Ph.D. - Neuróloga**

---

**01. 09. 2020**
**Hospital Universitario de Brno - Departamento de Rehabilitación - Fisioterapia.**
- Kinesioterapia.
- Ultrasonido - músculos paravertebrales - 1 Mhz 0,5 W/cm2, 15 minutos.
- Electroterapia - Phyaction 787 - Programa 41 - nuca.

---

**01. 09. 2020**
**Hospital Universitario de Brno - Clínica de Oftalmología - Informe de examen ambulatorio.**
El paciente viene para un examen de control.
Presenta los resultados de un examen oto-neurológico realizado en la Clínica de Otorrinolaringología, Cirugía de Cabeza y Cuello, del Hospital Universitario de Olomouc. Ver documentación.
Desde abril hasta la actualidad, sufre de hiperemia ocular, cuando trabaja durante más de 10-15 minutos en la computadora, aparece diplopía después de media hora de trabajo en la computadora. El paciente afirma que tiene que esforzar mucho la vista para poder realizar trabajos básicos en la computadora o al leer. Trae fotodocumentación.
El paciente me informa que debido a la sintomatología persistente, renunció a su trabajo en la Facultad de Medicina de la Universidad Masaryk en Brno, donde trabajó como profesor asistente. La relación laboral finaliza el 30 de septiembre de 2020.
Paciente valorado por Marek Michalec, M.D., Ph.D. - oftalmólogo - neuro-oftalmólogo - 01. 09. 2020.

---

**03. 09. 2020**
**Hospital Universitario de Brno - Departamento de Rehabilitación - Fisioterapia.**
- Kinesioterapia.
- Ultrasonido - músculos paravertebrales - 1 Mhz 0,5 W/cm2, 15 minutos.
- Electroterapia - Phyaction 787 - Programa 41 - nuca.

---

**03. 09. 2020**
**Neurología Lidická s.r.o. - Brno.**
EEG BioFeedback Training - Deymed TruScan® LTdiagnostics.

Sello: 23. 09. 2020

Firma ilegible
Sello 72420001: Neurologia Lidická s.r.o. / Petra Praksová, M.D., Ph.D. / Lidická 24 602 00 Brno / ID 29319005/ Tel: +420-545 211 610, www.neurologie-lidicka.cz
Reporte Médico - Página 47 de 52

Traductora e intérprete oficial de idioma checo, inglés, español - PhDr. Karla Dohnalová

Página **47** de **52**

**Neurología Lidická s.r.o.**
**Petra Praksová, M.D., Ph.D.**
**Lidická 24 602 00 Brno**
**Tel: +420-545 211 610, www.neurologie-lidicka.cz**
**ID 29319005**

| | | | |
|---|---|---|---|
| **Paciente:** | Schwanhaeuser Wulff Kräuff Rainer | **Título:** | M.D., MBA, Ph.D., MA, Ph.D. |
| **Número de identificación:** | 750106-9939 | **Profesión:** | Médico |
| **Código del seguro:** | 111 | **Empleador:** | Universidad de Masaryk |
| **Residencia:** | Hroznová 4, 603 00 Brno | **Teléfono:** | 777-339790 |

Fecha del examen: 03. 09. 2020
Médico valorador: **Petra Praksová, M.D., Ph.D. - Neuróloga**

---

**07. 09. 2020**
**Hospital Universitario de Brno - Departamento de Rehabilitación - Fisioterapia.**

- Kinesioterapia.
- Ultrasonido - músculos paravertebrales - 1 Mhz 0,5 W/cm2, 15 minutos.
- Electroterapia - Phyaction 787 - Programa 41 - nuca.

---

**07. 09. 2020**
**Hospital Universitario de Brno - Departamento de Rehabilitación - Informe de examen ambulatorio.**
**Hallazgos:** El paciente realizó las siguientes terepias en las fechas a continuación:
1. ciclo: 4.12., 6.12., 10.12., 12.12., 17.12., 19.12. v roce 2019
15.1. a 17.1. 2020
2. ciclo: 12.2., 21.2., 24.2., 26.2., 3.3., 6.3., 10.3., 16.3. 2020
3. ciclo: 17.6., 19.6., 24.6., 26.6., 1.7., 3.7., 9.7., 10.7. 2020
4. ciclo: 18.8., 19.8., 24.8., 26.8., 28.8., 1.9., 3.9. a 7.9. 2020

Objetivamente: la condición mejora en el área de la columna cervical, los dolores de inserción de la articulación del hombro derecho persisten en el área de inserción del tendón largo del músculo bíceps braquial.
Subjetivamente: Ahora indica problemas del lado derecho, persisten los ataques de disestesia y parestesia de todos los dedos de ambas extremidades, son variables. Además, diplopía, vértigo, acúfenos.

Resultados de inmunología, reumatología, endocrinología negativos.

Se recomienda probar ondas de choque ahora, realizo remisión para institución externa.
Solicita finalizar con la rehabilitación ahora, en caso de problemas, el paciente podrá reservar con una pausa de varios meses.
Comuníquese con nosotros inmediatamente a los teléfonos 53223 3260 o al 53223 2006 si presenta síntomas de una enfermedad viral aguda (fiebre, tos, disnea) o si le han diagnosticado enfermedad covid-19 durante el tratamiento de rehabilitación o dos semanas después de finalizar el tratamiento.
Gracias.
Paciente valorado por Zuzana Stiborová, M.D. - Fisiatría y rehabilitación - 07. 09. 2020 - 09:46.

---

**07. 09. 2020**
**Hospital Universitario de Brno - Departamento de Rehabilitación - Remisión a procedimiento.**
Por favor solicito aplicar ondas de choque en el hombro derecho, donde hay tendinitis calcificante sin efecto positivo a la rehabilitación.
Paciente valorado por Zuzana Stiborová, M.D. - Fisiatría y rehabilitación - 07. 09. 2020 - 09:44.

---

Sello: 23. 09. 2020

Firma ilegible
Sello 72420001: Neurología Lidická s.r.o. / Petra Praksová, M.D., Ph.D. / Lidická 24 602 00 Brno / ID 29319005/ Tel: +420-545 211 610, www.neurologie-lidicka.cz
Reporte Médico - Página 48 de 52

Traductora e intérprete oficial de idioma checo, inglés, español - PhDr. Karla Dohnalová

Neurología Lidická s.r.o.
Petra Praksová, M.D., Ph.D.
Lidická 24 602 00 Brno
Tel: +420-545 211 610, www.neurologie-lidicka.cz
ID 29319005

| | | | |
|---|---|---|---|
| **Paciente:** | Schwanhaeuser Wulff Kräuff Rainer | **Título:** | M.D., MBA, Ph.D., MA, Ph.D. |
| **Número de identificación:** | 750106-9939 | **Profesión:** | Médico |
| **Código del seguro:** | 111 | **Empleador:** | Universidad de Masaryk |
| **Residencia:** | Hroznová 4, 603 00 Brno | **Teléfono:** | 777-339790 |

**17. 09. 2020**

**Reumacentrum ® Brno - Consulta externa en reumatología y medicina interna - Informe de examen ambulatorio.**

**Anamnesis:**

Anamnesis familiar (RA): displasia 0, enfermedad reumatoide 0.
Comorbilidad: Interna - 0.
Enfermedades tratadas: enfermedad gastrointestinal superior (UGD) 0, diabetes mellitus (DM) 0, hepatopatía 0, nefropatía 0, coagulopatía y manifestaciones hemorrágicas 0, enfermedad tromboembólica (TEN) 0, glaucoma 0, alergias a medicamentos 0, enfermedades oncológicas 0.
Anamnesis social (SA): Profesión médico.
Anamnesis farmacológica (FA): Anticoagulantes 0, fármacos antirreumáticos no esteroides (AINE) - 0.
Enfermedad actual (NO): El paciente llega por dolor en el hombro derecho.
**Sintomatología subjetiva**: El paciente se queja de movimiento doloroso del hombro derecho, movilidad limitada. El paciente no se queja de otros problemas.
Hallazgos clínicos:
Altura: 171 cm, peso: 90 kg.
Articulación del húmero lado derecho. S 10-0-170 F 170-0-40 R 45-0-120.
Arco doloroso, dolor al alcanzar la máxima elevación.
Prueba del músculo supraespinoso: Apley, Jobe - positivo.
Prueba del manguito rotador: Neer, Kennedy, Hawkins - positivo.
Prueba de daño en el tendón de la cabeza larga del bíceps (caput longum musculi bicipitis brachii, CLMBB): Yergasson, Robinson - negativo.
Prueba de aprensión: negativa.
No existen cambios neurológicos y linfáticos vasculares en los miembros superiores (HKK).
Exploración oncológica de orientación sin hallazgo patológico.

**Ultrasonografía (USG):**

(Aparato: General Electric Logiq e, número de serie: 79539WX3 GON 252384, sonda 12L-RS).
Examen de las articulaciones del hombro en ambos lados en la posición de pronación mediante una sonda lineal multifrecuencia de alta resolución en varios entornos de trabajo con la incorporación de la modalidad CF / PD / PW dentro de una especificación y caracterización más detallada de las estructuras mostradas. En el área de la articulación del hombro a la derecha, el espacio subacromial de Golding está razonablemente amplio, que tiene 1,7 cm de ancho. Comparado con el lado contralateral, sin embargo, reducido. La estructura del manguito rotador es clara, sin reducción de la ecogenicidad, lo que indicaría su defecto. La bolsa subacromial presenta filtraciones en comparación con la articulación contralateral. La membrana sinovial presenta una ligera filtración (Martel - Pelletier 2), en comparación con el lado contralateral (Martel - Pelletier 1). Osteoartritis acromioclavicular (AC) leve. Tendón de la cabeza larga del bíceps (caput longum musculi bicipitis brachii, CLMBB) en el surco bicipitalis, sin fugas.

**Diagnóstico:**

Bursitis subacromial lado derecho (M755).

**Plan diagnóstico - terapéutico:**

- Examen de rayos X (RX) y ultrasonográfico (USG) a intervalos estándar con seguimiento de la enfermedad.
- Indicaciones para RSWT (terapia de ondas de choque radiales) / ESWT (terapia de ondas de choque extracorpóreas) - brazo derecho.
- Tratamiento farmacológico conservador: antirreumáticos no esteroideos (AINE) y analgésicos.

**Recomendación:**

- Rehabilitación (RHB) y régimen de ejercicio: exploración del miembro superior derecho (PHK).
- Medicamento: Meloxicam 0-0-1 (después de una comida).

Firma ilegible

Sello: 23. 09. 2020

Sello 72420001: Neurología Lidická s.r.o. / Petra Praksová, M.D., Ph.D. / Lidická 24 602 00 Brno / ID 29319005/ Tel: +420-545 211 610, www.neurologie-lidicka.cz
Reporte Médico - Página 49 de 52

Traductora e intérprete oficial de idioma checo, inglés, español - PhDr. Karla Dohnalová

Página **49** de **52**

**Neurología Lidická s.r.o.**
**Petra Praksová, M.D., Ph.D.**
**Lidická 24 602 00 Brno**
**Tel: +420-545 211 610, www.neurologie-lidicka.cz**
**ID 29319005**

| | | | |
|---|---|---|---|
| **Paciente:** | Schwanhaeuser Wulff Kräuff Rainer | **Título:** | M.D., MBA, Ph.D., MA, Ph.D. |
| **Número de identificación:** | 750106-9939 | **Profesión:** | Médico |
| **Código del seguro:** | 111 | **Empleador:** | Universidad de Masaryk |
| **Residencia:** | Hroznová 4, 603 00 Brno | **Teléfono:** | 777-339790 |

- Cliente ha sido debidamente educado, comprende todas las recomendaciones, informado sobre posibles complicaciones, acepta el plan diagnóstico-terapéutico propuesto y no tiene más preguntas.
- Se informó al cliente sobre un posible cobro del medicamento y dispositivos médicos recetados (PZT).

**Terapia de ondas de choque enfocadas (ESWT, terapia de ondas de choque extracorpóreas):**
Terapia de ondas de choque enfocada en ESWT (dispositivo DUOLITH SD1 Storz, número de serie: AT-0280, sonda F-SW II) en Los Ángeles. Región: hombro lado derecho (l.dx)
Terapia: Energía 0,2 mJ / $mm^2$, $\sum$ pulsos / sesión: 2000, profundidad de enfoque 15 mm, frecuencia 4 Hz, $\sum$ energía / sesión: 13,08 J. Próxima revisión en consulta externa: en 6-8 semanas si hay dolor.
Paciente valorado por Erik Moster, M.D. - Reumatólogo - 17. 09.2020.

---

**17. 09. 2020**
**Neurología Lidická s.r.o. - Brno.**
EEG BioFeedback Training - Deymed TruScan® LTdiagnostics.
Fecha del examen: 17. 09. 2020
Médico valorador: **Petra Praksová, M.D., Ph.D. - Neuróloga**

---

**23. 09. 2020**
**Hospital Universitario de Brno - Clínica de Oftalmología - Informe de examen ambulatorio.**
Paciente post-traumatismo craneal en Colombia: caída de una barra metálica pesada (valla de una obra) golpeando el cráneo del paciente en el área parietal izquierda en 9/2019. Causó pérdida de la consciencia por +/- 10 minutos. Desde entonces, presenta problemas, incluidos oculares, diplopía de carácter transitorio y otros síntomas visuales y neurológicos, acúfenos. Según RM cerebral en 3/2020, hallazgos intracraneales en norma. En este momento, subjetivamente tiene varias veces al día problemas de visión no de tipo visión doble, pero según el paciente, deslizamiento de una imagen sobre otra - como si fueran 2 imágenes una detrás de otra). El paciente se ve obligado a descansar y después los síntomas desaparecen. Los síntomas ocurren a diario, más durante el día que por la mañana y más por la noche. Subjetivamente la sintomatología molesta bastante al paciente, no le permite concentrase en el trabajo, en la computadora aguanta 30-45 minutos, después se ve obligado a hacer pausas, así sucesivamente.
El examen oftalmológico mostró una agudeza visual normal de ambos ojos con corrección adecuada (bilateralmente 1.0 s -1.0Dsf), la presión intraocular es normal, hallazgo normal en el segmento anterior del ojo y hallazgo normal en el fondo ocular con cambios degenerativos crónicos en relación a la miopía.
El perímetro de 9/2019 sin escotomas en el campo visual, el perímetro de control en 4/2020 con escotomas relativos ocasionales en el campo de visión del ojo derecho, perímetro del ojo izquierdo en la norma. Potenciales evocados visuales de 9/2019 sin hallazgos patológicos. La ecografía del 7, 10 y 12/2019 con ablación del vítreo posterior y opacidades más al lado izquierdo. En este momento, regresión de opacidad en el vítreo. La tomografía de coherencia ocular (OCT) enfocada en la capa de fibras nerviosas de la retina (CFNR) fue bilateralmente normal, OCT de áreas maculares repetidamente en norma, sin defectos en las capas de la retina.
En el examen de 5/2020 había una posición paralela de los ojos, en un examen más detallado con un troposcopio había una pequeña desviación convergente horizontal insignificante de 3° con visión binocular simple (superposición, fusión y estereopsis).
Al examinar la mobilidad de los ojos, ambos bulbos se mueven libremente en todas las direcciones, al mirar directamente hacia abajo, es reproducible la depresión de ambos bulbos, pero el ojo derecho gira espontáneamente hacia la nariz, es decir, aducción del bulbo durante la depresión. Al repetir la prueba,

Firma ilegible
Sello: 23. 09. 2020
Sello 72420001: Neurología Lidická s.r.o. / Petra Praksová, M.D., Ph.D. / Lidická 24 602 00 Brno / ID 29319005/ Tel: +420-545 211 610, www.neurologie-lidicka.cz
Reporte Médico - Página 50 de 52

Traductora e intérprete oficial de idioma checo, inglés, español - PhDr. Karla Dohnalová

Página **50** de **52**

Neurología Lidická s.r.o.
Petra Praksová, M.D., Ph.D.
Lidická 24 602 00 Brno
Tel: +420-545 211 610, www.neurologie-lidicka.cz
ID 29319005

| | | | |
|---|---|---|---|
| **Paciente:** | Schwanhaeuser Wulff Kräuff Rainer | **Título:** | M.D., MBA, Ph.D., MA, Ph.D. |
| **Número de identificación:** | 750106-9939 | **Profesión:** | Médico |
| **Código del seguro:** | 111 | **Empleador:** | Universidad de Masaryk |
| **Residencia:** | Hroznová 4, 603 00 Brno | **Teléfono:** | 777-339790 |

mantuvo siempre los ojos en paralelo. Luego, en la elevación de los bulbos (vista hacia arriba) se evidenció una vez un tic en el párpado, que desapareció espontáneamente. En dirección de la visión vertical a veces está se reproduce un nistagmo horizontal o rotativo muy leve, especialmente a la derecha. Schober normal, el examen con las lentes rojo-verde no muestran diplopía.
En 6/2020, el examen ocular de control con hallazgo de hiperemia de la conjuntiva bulbar en cantos nasales en ambos ojos, el hallazgo imita cuadro de epiescleritis.
Las dificultades objetivizadas del paciente (trastorno del equilibrio oculomotor involuntario) no son de naturaleza ocular ni indican un trastorno oculomotor infranuclear.
El paciente también fue sometido a un examen otoneurológico en el Hospital Universitario de Olomouc con el doctor Heřman, M.D., Ph.D., donde se encontró un signo de una lesión vestibular periférica compensada a la izquierda, combinada con una lesión vestibular central.
Desde una perspectiva oftalmológica, la lesión vestibular identificada puede explicar las dificultades subjetivas del paciente con diplopía intermitente. El paciente es seguido y manejado por neurología.
Paciente valorado por Marek Michalec, M.D., Ph.D. - oftalmólogo - neuro-oftalmólogo - 23. 09. 2020.

---

**23. 09. 2020**
**Neurología Lidická s.r.o. - Brno.**
Subjetivamente: Todavía tiene mareos y movimiento de imágenes, pero es un poco menos. No puede trabajar con computador. Sus ojos se enrojecen. Su mano izquierda es torpe, se le cae el tenedor. El dolor en el hombro derecho es más leve después de la onda de choque. No puede dormir debido al tinnitus.
Anamnesis farmacológica (FA): Betaserc 24 mb 1-1-1, Pantoprazol, Xados, suplementos vitamínicos.
Funciones fisiológicas (FF): micción, heces normales.
Objetivamente: lúcido, colabora. NERVIOS CRANEALES: pupilas isocóricas, reaccionan, bulbos en posición media, movimiento libre, sin nistagmo, diplopía cuando mira oblicuamente hacia abajo a la izquierda, expresiones faciales simétricas, tacto normal. EXTREMIDADES SUPERIORES: C5-8 reflejos simétricos, centrados, Mingazzini bilateralmente negativos, tacto específico, tacto normal, sintonizador 8/8 bilateralmente. EXTREMIDADES INFERIORES: reflejos L2-S2 simétricos, centrados, Mingazzini bilateralmente negativos, tacto específico, tacto normal, sin reflejos patológicos, sintonizador 8/8 bilateralmente. No es meníngeo. Prueba de Bracht-Rosemberg en rangos normales. Posición axial de la columna, trastorno leve de la dinámica de la columna cervical.
RES: Vértigo, diplopía intermitente, cefalea, progresión de acúfenos desde 3/2020, cervicobraquialgia a la derecha, artralgia, edema de miembros inferiores, objetivamente sin lateralización.
RMN de cerebro del día 25. 03. 2020 en Affidea: el hallazgo intracraneal está prácticamente dentro de la norma, solo se detectaron pequeñas lesiones aisladas de sustancia blanca del hemisferio derecho cerebral de carácter inespecífico. Bandas oligoclonales negativas en líquido cefalorraquídeo. Electromiografía de fibra única (EMG SF) normal. Según otoneurología, signos de vestibulopatía de izquierda.
Trauma craneal con conmoción cerebral el 02.09.2019, causando tinnitus persistente, cervicobraquialgia bilateral con acento al lado izquierdo, deterioro visual izquierdo (OS). Según la RMN de cerebro y médula cervical, hernia de disco C5 / 6 en contacto con la médula espinal y la raíz C6 a la izquierda. Hallazgos oculares de cambios degenerativos con condensación en el vítreo del ojo izquierdo (OS). Potenciales evocados somatosensoriales (SEP), Potenciales evocados motores (MEP) y Potenciales evocados del tallo auditivo (BAEP) en norma.
Recomendaciones: Prevención de enfermedades infecciosas (COVID-19). Continuar con el régimen establecido. Hoy termino la incapacidad laboral temporal (DPN). Continuará el tratamiento adicional

Firma ilegible

Sello: 23. 09. 2020

Sello 72420001: Neurología Lidická s.r.o. / Petra Praksová, M.D., Ph.D. / Lidická 24 602 00 Brno / ID 29319005/ Tel: +420-545 211 610, www.neurologie-lidicka.cz

Reporte Médico - Página 51 de 52

Traductora e intérprete oficial de idioma checo, inglés, español - PhDr. Karla Dohnalová

Página **51** de **52**

**Neurología Lidická s.r.o.**
**Petra Praksová, M.D., Ph.D.**
**Lidická 24 602 00 Brno**
**Tel: +420-545 211 610, www.neurologie-lidicka.cz**
**ID 29319005**

| | | | |
|---|---|---|---|
| **Paciente:** | Schwanhaeuser Wulff Kräuff Rainer | **Título:** | M.D., MBA, Ph.D., MA, Ph.D. |
| **Número de identificación:** | 750106-9939 | **Profesión:** | Médico |
| **Código del seguro:** | 111 | **Empleador:** | Universidad de Masaryk |
| **Residencia:** | Hroznová 4, 603 00 Brno | **Teléfono:** | 777-339790 |

Sello redondo: JUDr. Přemysl Kalous Notario en Brno 7 sobre cinta de seguridad.

en Colombia. Debido a la persistencia de la sintomatología el paciente decidió renunciar a su trabajo. La relación laboral finaliza el 30 de septiembre de 2020.

Fecha del examen: 23. 09. 2020
Médico valorador: **Petra Praksová, M.D., Ph.D. - Neuróloga**

---

**23. 09. 2020**
**Neurología Lidická s.r.o. - Brno.**
***Finalizo la incapacidad laboral temporal (DPN).***
El paciente finaliza voluntariamente la incapacidad laboral temporal, su tratamiento continuará en Colombia.
Fecha del examen: 23. 09. 2020
Médico valorador: **Petra Praksová, M.D., Ph.D. - Neuróloga**

---

Sello: 23. 09. 2020

Firma ilegible
Sello 72420001: Neurología Lidická s.r.o. / Petra Praksová, M.D., Ph.D. / Lidická 24 602 00 Brno / ID 29319005/ Tel: +420-545 211 610, www.neurologie-lidicka.cz
Reporte Médico - Página 52 de 52

Sello:
Autenticación - Legalización
Autentico que esta copia conformada de 26 hojas,
Coincide al pie de la letra con el documento del cual fue obtenida.
Conformado de 26 hojas.

En Brno el 23 de septiembre de 2020
JUDr. Přemysl Kalous
Notario en Brno

*Sello redondo* JUDr. Přemysl Kalous Notario en Brno 7
*Firma ilegible*

Traductora e intérprete oficial de idioma checo, inglés, español - PhDr. Karla Dohnalová

Página **52** de **52**

**Cláusula de Intérprete**

En mi función de intérprete de la lengua checa, española e inglesa, instituido en virtud de la decisión del Tribunal Regional de Brno del día 8 de octubre de 1997, Nº 2556/96, certifico que esta traducción está conforme con el texto del documento adjunto.

He hecho las siguientes correcciones en la traducción: -
La anotación sobre la traducción consta en el Libro de Registro del Intérprete bajo el Nº 9635-II/20.

En Brno, el día 20 de octubre de 2020

PhDr. Karla Dohnalová
N.I.F.: 70407711
preklady@apollo.cz

Potvrzuji, že PhDr. Karla Dohnalová je zapsán(a) v seznamu tlumočníků Krajského soudu v Brně jako tlumočník(ce) jazyka anglického a španělského

V Brně dne 21. ŘÍJ 2020
Krajský soud v Brně
Magdalena Robotková

**APOSTILLE**
(Convention de La Haye du 5 octobre 1961)

1. **Česká republika**
   **Czech Republic**
   Tato veřejná listina / This public document: Magdalena Robotková
2. byla podepsána / has been signed: -
3. jehož funkce / acting in the capacity of: Krajský soud
4. opatřena razítkem / bears the seal/stamp of: v Brně

**OVĚŘENO**
**CERTIFIED**

5. v Praze / at Prague
6. dne / date: .....22.10.2020.....
7. **Ministerstvo spravedlnosti ČR**
   **Ministry of Justice of the Czech Republic**
8. čís. / N°: 12165 /2020.....
9. kolek/razítko: duty stamp/stamp:
10. Podpis: Signature: Jan Hökl,DiS.

Servicios Postales Nacionales S.A NIt 900.062.917-9 DG 25 G 95 A 55
Atención al usuario: (57-1) 4722000 - 01 8000 111 210 - servicioalcliente@4-72.com.co
4-72
Remitente
Nombre/Razón Social EMPRENDIMIENTO ACUMBLADO 2630054SP EAB
Dirección: AV CALLE 24 # 37 - 15
Ciudad: BOGOTA D.C.
Departamento: BOGOTA D.C.
Codigo postal: 111321339
Envío YG249785582CO
Destinatario
Nombre/Razón Social Señor KRAUFF RAINER SCHWANHAESER WULFF
Dirección: Carrera 54 No 152 B -68 - Mazuren 1 - Torre 1 - Apartament
Ciudad: BOGOTA D.C.
Departamento: BOGOTA D.C.
Codigo postal: 111156084
Fecha admisión 02/01/2020 15:07:11

acueducto
AGUA Y ALCANTARILLADO DE **BOGOTÁ**

25510-2019-03876
S-2019-362842

Bogotá D.C., 31 de diciembre de 2019

F RAINER SCHWANHAESER WULFF
55 No. 152 B -68 – Mazuren 1 – Torre 1 – Apartamento 1510
D.C.
o: 314 4597374

Asunto: Segunda Respuesta a Derecho de Petición –
Radicación E-2019-105832

Respetado Señor SCHWANHAESER WULFF,

Con relación al Derecho de Petición del asunto, en el que la EAAB-ESP remitió una primera respuesta mediante comunicación 25510-2019-02729 (S-2019-276867) de fecha 24 de septiembre de 2019, en el que con relación al Incidente ocurrido el pasado 02 de septiembre de 2019, a la altura de la carrera 54 entre calles 152 A y 153, en la citada comunicación se le requirió para información del contratista de obra entre otros: "copia de los anexos incados en su comunicación, tales como fotografías, grabaciones y vídeos que se relacionan y se dice contener el Derecho de Petición de la referencia." , así como también "copia de la documentación expedida por La Clínica La Colina: copia de los dictámenes médicos, copia de la historia médica, copia de la incapacidad médica si la hubo y de los documentos de receta médica con contiene los medicamentos formulados.", documentos que a la fecha no se remitieron.

Teniendo en cuenta que para amparar los riesgos de daños, lesiones o muerte ocasionados a terceros, durante la ejecución del contrato No. 1-01-25500-1201-2017, para su afectación, a cargo del contratista de la EAAB-ESP, Consorcio Suba 2017, se tienen suscritas unas garantías para el desarrollo del contrato anteriormente citado, en el que entre otras, se encuentra vigente la Póliza de Responsabilidad Civil Extracontractual No. 36 RO 009335 con la Compañía de Seguros CONFIANZA, ubicada en la calle 82 No. 11-37 , compañía de seguros a la cual deberá acudir para que se pueda dar atención a sus solicitudes que crea convenientes, las cuales deben satisfacer los requisitos del artículo 1077 del código de comercio, demostrando la ocurrencia del siniestro y la cuantía de la pérdida.

A la espera de haber dado la información respecto al incidente reportado.

Cordialmente,

ORLANDO MORA SANABRIA
Supervisor Contrato No. 1-01-25500-1168-2017

Elaboró: Orlando Mora Sanabria – Profesional Especializado 021 – DRTA
Copia: CAU Contrato No. 1-01-25500-1201-2017 / Interventoría / Contratista de obra / Dirección de Seguros EAAB